



This is a digital copy of a book that was preserved for generations on library shelves before it was carefully scanned by Google as part of a project to make the world's books discoverable online.

It has survived long enough for the copyright to expire and the book to enter the public domain. A public domain book is one that was never subject to copyright or whose legal copyright term has expired. Whether a book is in the public domain may vary country to country. Public domain books are our gateways to the past, representing a wealth of history, culture and knowledge that's often difficult to discover.

Marks, notations and other marginalia present in the original volume will appear in this file - a reminder of this book's long journey from the publisher to a library and finally to you.

### Usage guidelines

Google is proud to partner with libraries to digitize public domain materials and make them widely accessible. Public domain books belong to the public and we are merely their custodians. Nevertheless, this work is expensive, so in order to keep providing this resource, we have taken steps to prevent abuse by commercial parties, including placing technical restrictions on automated querying.

We also ask that you:

- + *Make non-commercial use of the files* We designed Google Book Search for use by individuals, and we request that you use these files for personal, non-commercial purposes.
- + *Refrain from automated querying* Do not send automated queries of any sort to Google's system: If you are conducting research on machine translation, optical character recognition or other areas where access to a large amount of text is helpful, please contact us. We encourage the use of public domain materials for these purposes and may be able to help.
- + *Maintain attribution* The Google "watermark" you see on each file is essential for informing people about this project and helping them find additional materials through Google Book Search. Please do not remove it.
- + *Keep it legal* Whatever your use, remember that you are responsible for ensuring that what you are doing is legal. Do not assume that just because we believe a book is in the public domain for users in the United States, that the work is also in the public domain for users in other countries. Whether a book is still in copyright varies from country to country, and we can't offer guidance on whether any specific use of any specific book is allowed. Please do not assume that a book's appearance in Google Book Search means it can be used in any manner anywhere in the world. Copyright infringement liability can be quite severe.

### About Google Book Search

Google's mission is to organize the world's information and to make it universally accessible and useful. Google Book Search helps readers discover the world's books while helping authors and publishers reach new audiences. You can search through the full text of this book on the web at <http://books.google.com/>

0729 6970 54 2



UNIVERSITY MICROFILMS



**LANE**

**MEDICAL**



**LIBRARY**

**LEVI COOPER LANE FUND**

ERGIE.

mann in Halle.  
r in Rostock,  
rburg, Prof.  
in Breslau,  
Dr. Kröneln  
r. Küttner in  
Dr. Nasse in  
in Würzburg.  
Dr. Schlatter  
Steinthal in  
E

INS





# HANDBUCH DER PRAKTISCHEN CHIRURGIE.

IN VERBINDUNG MIT

Prof. Dr. v. Angerer in München, Privatdocent Dr. Borchardt in Berlin, Prof. Dr. v. Bramann in Halle, Prof. Dr. v. Eiselsberg in Wien, Prof. Dr. Friedrich in Leipzig, Prof. Dr. Graser in Rostock, Prof. Dr. v. Hacker in Innsbruck, Prof. Dr. Henle in Breslau, Prof. Dr. Hoffa in Würzburg, Prof. Dr. Hofmeister in Tübingen, Prof. Dr. Jordan in Heidelberg, Privatdocent Dr. Kausch in Breslau, Prof. Dr. Kehr in Halberstadt, Prof. Dr. Körte in Berlin, Prof. Dr. Krause in Berlin, Prof. Dr. Krönlein in Zürich, Prof. Dr. Kümmel in Strassburg, Oberarzt Dr. Kümmell in Hamburg, Prof. Dr. Küttner in Tübingen, Privatdocent Dr. Lexer in Berlin, Privatdocent Dr. Lothelassen in Innsbruck, Prof. Dr. Nasse in Berlin, Prof. Dr. Partsch in Breslau, Oberarzt Dr. Reichel in Chemnitz, Prof. Dr. Riedinger in Würzburg, Prof. Dr. Rötter in Berlin, Prof. Dr. Schede in Bonn, Prof. Dr. Schlange in Hannover, Prof. Dr. Schlatter in Zürich, Oberarzt Dr. Schreiber in Augsburg, Prof. Dr. Sonnenburg in Berlin, Prof. Dr. Steintal in Stuttgart, Oberarzt Dr. Wiesmann in Herisau, Privatdocent Dr. Wilms in Leipzig

BEARBEITET UND HERAUSGEGEBEN

VON

PROF. DR. E. VON BERGMANN  
IN BERLIN,

PROF. DR. P. VON BRUNS  
IN TÜBINGEN,

UND

PROF. DR. J. VON MIKULICZ  
IN BRESLAU.

---

**VIER BÄNDE.**

**IV. BAND.**

**CHIRURGIE DER EXTREMITÄTEN.**

MIT 568 IN DEN TEXT GEDRUCKTEN ABBILDUNGEN.

---

STUTTGART.  
VERLAG VON FERDINAND ENKE.

1901.

VON



YASBIL 1991

**CHIRURGIE**

**DER**

**OBEREN EXTREMITÄTEN.**

**BEARBEITET VON**

**Prof. Dr. Friedrich** in Leipzig, Oberarzt Dr. **Schreiber** in Augsburg,  
Privatdocent Dr. **Wilms** in Leipzig.

---

**MIT 249 IN DEN TEXT GEDRUCKTEN ABBILDUNGEN.**

---

**STUTTGART.**  
**VERLAG VON FERDINAND ENKE.**  
**1901.**



Druck der Union Deutsche Verlagsgesellschaft in Stuttgart.

• • • • •

B499  
v. 4  
1901

# Inhalt.

Vierter Theil.

## Chirurgie der Extremitäten.

1. Abtheilung.

### Chirurgie der oberen Extremitäten.

I. Abschnitt.

#### Verletzungen und Erkrankungen der Schulter und des Oberarmes.

(Oberarzt Dr. A. Schreiber, Augsburg.)

##### I. Verletzungen und Erkrankungen der Schultergegend.

###### A. Angeborene Missbildungen der Schultergegend.

Capitel 1. . . . .	Seite 1
--------------------	------------

###### B. Verletzungen der Schultergegend.

Capitel 2. Verletzungen der Haut und Muskulatur in der Schultergegend . . . . .	3
3. Verletzungen der Gefäße der Schultergegend . . . . .	5
4. Verletzungen der Nerven der Schultergegend . . . . .	13
5. Fracturen der Clavicula . . . . .	19
6. Luxationen der Clavicula . . . . .	30
7. Fracturen der Scapula . . . . .	40
8. Contusionen, Distorsionen und Wunden des Schultergelenkes . . . . .	46
9. Knochenbrüche am oberen Ende des Oberarmes . . . . .	52
10. Luxationen des Schultergelenkes . . . . .	65

###### C. Erkrankungen der Schultergegend.

Capitel 1. Erkrankungen der Schleimbeutel in der Schultergegend . . . . .	91
2. Entzündliche Erkrankungen der Achselhöhle . . . . .	95
3. Aneurysmen der Achselhöhle . . . . .	97
4. Neubildungen in der Achselhöhle . . . . .	101
5. Neubildungen in den Weichtheilen der Schultergegend . . . . .	103
6. Erkrankungen der Clavicula . . . . .	105
7. Erkrankungen der Scapula . . . . .	106
8. Entzündliche Erkrankungen des Schultergelenkes . . . . .	109
9. Contractur und Ankylose des Schultergelenkes . . . . .	122
10. Schlottergelenk der Schulter . . . . .	127
11. Neurosen des Schultergelenkes . . . . .	130

###### D. Operationen in der Schultergegend.

Capitel 1. Unterbindung der Arteria subclavia . . . . .	131
2. Unterbindung der Arteria axillaris . . . . .	133
3. Resection des Schultergelenkes . . . . .	133
4. Exarticulation im Schultergelenk . . . . .	137
5. Resection und Exstirpation der Clavicula . . . . .	140
6. Resection und Exstirpation der Scapula . . . . .	142
7. Exstirpation der Schulter . . . . .	145

54384



## II. Angeborene Missbildungen, Verletzungen und Erkrankungen des Oberarmes.

	Seite
<b>A. Angeborene Missbildungen am Oberarme . . . . .</b>	<b>150</b>
<b>B. Verletzungen des Oberarmes.</b>	
Capitel 1. Verletzungen der Weichtheile des Oberarmes . . . . .	151
" 2. Verletzungen der Muskeln des Oberarmes . . . . .	152
" 3. Verletzungen der Gefäße am Oberarme . . . . .	155
" 4. Verletzungen der Nerven am Oberarme . . . . .	157
" 5. Fracturen des Humerusschaftes . . . . .	168
" 6. Complicationen der Fracturen des Humerusschaftes mit Gefäß- und Nervenverletzungen . . . . .	174
" 7. Pseudarthrosen des Humerus . . . . .	178
" 8. Deform geheilte Humerusfracturen . . . . .	184
" 9. Schussverletzungen des Oberarmes . . . . .	185
" 10. Schwere Quetschwunden (Maschinenverletzungen) und Ausreissun- gen des Oberarmes . . . . .	187
<b>C. Erkrankungen des Oberarmes.</b>	
Capitel 1. Erkrankungen der äusseren Bedeckungen des Oberarmes . . .	190
" 2. Erkrankungen der Muskeln des Oberarmes . . . . .	192
" 3. Erkrankungen der Gefäße des Oberarmes . . . . .	193
" 4. Erkrankungen der Nerven des Oberarmes . . . . .	194
" 5. Entzündliche Erkrankungen des Oberarmknochens . . . . .	197
" 6. Geschwülste des Oberarmknochens . . . . .	201
<b>D. Operationen am Oberarme.</b>	
Capitel 1. Unterbindung der Arteria brachialis . . . . .	208
" 2. Blosslegung der Nervenstämmе des Oberarmes . . . . .	209
" 3. Resection aus der Diaphyse des Humerus . . . . .	210
" 4. Amputation des Oberarmes . . . . .	211

## II. Abschnitt.

### Verletzungen und Erkrankungen des Ellenbogens und Vorderarmes.

(Privatdocent Dr. M. Wilms, Leipzig.)

#### I. Angeborene Missbildungen, Verletzungen und Erkrankungen des Ellenbogengelenkes.

Anatomie und Mechanik des Ellenbogengelenkes . . . . .	216
<b>A. Angeborene Missbildungen des Ellenbogengelenkes . . . . .</b>	<b>217</b>
<b>B. Verletzungen des Ellenbogengelenkes.</b>	
Capitel 1. Contusionen und Distorsionen des Ellenbogengelenkes . . . .	220
" 2. Fracturen der das Ellenbogengelenk bildenden Knochenenden . . . .	222
" 3. Luxationen im Ellenbogengelenk . . . . .	254
<b>C. Erkrankungen des Ellenbogengelenkes.</b>	
Capitel 1. Acute, seröse und eitrige Entzündung des Ellenbogengelenkes .	268
" 2. Chronische Entzündung des Ellenbogengelenkes. Freie Gelenk- körper . . . . .	271
" 3. Tuberculose des Ellenbogengelenkes . . . . .	274
<b>D. Operationen am Ellenbogengelenk.</b>	
Capitel 1. Resection des Ellenbogengelenkes . . . . .	283
" 2. Exarticulation im Ellenbogengelenk . . . . .	289

## II. Verletzungen und Erkrankungen der Haut und Weichtheile des Ellenbogens und des Vorderarmes.

	Seite
Capitel 1. Verletzungen und Erkrankungen der Haut des Ellenbogens und Vorderarmes . . . . .	291
„ 2. Verletzungen und Erkrankungen der Sehnenscheiden und Schleimbeutel des Ellenbogens und Vorderarmes . . . . .	296
„ 3. Verletzungen und Erkrankungen der Gefäße des Ellenbogens und Vorderarmes . . . . .	298
„ 4. Verletzungen und Erkrankungen der Nerven des Ellenbogens und Vorderarmes . . . . .	300
„ 5. Contracturen im Bereich des Ellenbogens und des Vorderarmes. Schnentransplantation . . . . .	305

## III. Angeborene Missbildungen, Verletzungen und Erkrankungen der Vorderarmknochen.

### A. Angeborene Missbildungen der Vorderarmknochen . . . 307

#### B. Verletzungen der Vorderarmknochen.

Capitel 1. Brüche beider Vorderarmknochen . . . . .	310
„ 2. Isolirte Brüche des Ulnaschaftes . . . . .	316
„ 3. Isolirte Brüche des Radiuschaftes . . . . .	318

#### C. Erkrankungen der Vorderarmknochen.

Capitel 1. Osteomyelitis der Vorderarmknochen . . . . .	319
„ 2. Geschwülste der Knochen und Weichtheile des Vorderarmes. . . . .	321

#### D. Operationen am Vorderarm.

Capitel 1. Unterbindung der Arteria cubitalis, radialis und ulnaris . . . . .	323
„ 2. Amputation des Vorderarmes . . . . .	324

## III. Abschnitt.

## Verletzungen und Erkrankungen des Handgelenkes und der Hand.

(Prof. Dr. P. L. Friedrich, Leipzig.)

Anatomische und untersuchungstechnische Vorbemerkungen . . . . .	325
--	-----

### A. Angeborene Missbildungen der Hand . . . . . 333

#### B. Verletzungen des Handgelenkes und der Hand.

#### I. Verletzungen im Bereich des Handgelenkes und der Handwurzel.

Capitel 1. Contusionen und Distorsionen des Handgelenkes . . . . .	346
„ 2. Isolirte Verletzungen der Sehnen . . . . .	348
„ 3. Bruch des Radius am unteren Ende. . . . .	355
„ 4. Bruch der Handwurzelknochen . . . . .	374
„ 5. Luxation im Handgelenk . . . . .	377
„ 6. Isolirte Luxation von Ulna und Radius . . . . .	380
„ 7. Isolirte Luxation einzelner Handwurzelknochen . . . . .	381
„ 8. Complicirte Verletzungen im Bereiche des Handgelenkes und der Handwurzel. . . . .	382

#### II. Verletzungen im Bereiche der Mittelhand und der Finger.

Capitel 1. Bruch der Mittelhandknochen und Phalangen . . . . .	385
„ 2. Luxation des Metacarpus und der Phalangen . . . . .	390
„ 3. Blutige Verletzungen an Hand und Fingern . . . . .	398

**C. Erkrankungen des Handgelenkes und der Hand.****I. Erkrankungen der äusseren Bedeckungen der Hand,  
einschliesslich aller paravitale Prozesse.**

Capitel 1.	Acut entzündliche Prozesse an Hand und Fingern . . . . .	Seite 410
„ 2.	Chronisch entzündliche Prozesse an den bedeckenden Weich- theilen von Hand und Fingern . . . . .	427

**II. Erkrankungen der Sehnenscheiden und Schleimbeutel  
an Hand und Fingern . . . . . 439****III. Erkrankungen der Gelenke und Knochen der Hand.**

Capitel 1.	Acute Entzündungen der Gelenke und Knochen der Hand . . . . .	444
„ 2.	Chronische Entzündungen der Knochen und Gelenke der Hand (ausschliesslich der tuberculösen Entzündungen) . . . . .	447
„ 3.	Tuberculose der Gelenke und Knochen der Hand . . . . .	452

**IV. Contracturen, Ankylosen und Deformitäten der Hand 458****V. Geschwülste an Hand und Fingern . . . . . 472****D. Operationen an Handgelenk und Hand.**

Capitel 1.	Allgemeine Regeln, Unterbindungen, plastische Operationen an den Sehnen . . . . .	485
„ 2.	Amputationen und Exarticulationen . . . . .	489
„ 3.	Resection des Handgelenkes . . . . .	492
„ 4.	Resection und Sequestrotomie der Metacarpen und Phalangen sowie der zugehörigen Gelenke . . . . .	497

## I. Abschnitt.

# Erkrankungen und Verletzungen der Schulter und des Oberarms.

Von Oberarzt Dr. A. Schreiber, Augsburg.

---

## I. Verletzungen und Erkrankungen der Schultergegend.

### A. Angeborene Missbildungen der Schultergegend.

#### Capitel 1.

Angeborene Defecte des Schlüsselbeins sind selten und als partielles oder totales Fehlen der Clavicula meist beiderseits beobachtet. In der Mehrzahl derartiger Beobachtungen war die functionelle Störung eine sehr geringe, so dass die Missbildung mehr zufällig entdeckt wurde. Zuweilen sind noch mediale Rudimente von 1—7 cm Länge vorhanden, die Schulter zumeist etwas abwärts gesunken. Die Adduction liess sich passiv über den Thorax bis zur Berührung beider Armflächen leicht steigern und wurde für gewöhnlich durch energische Action des Cucullaris und Levator anguli scap. in Schranken gehalten. Gegenbaur, Kappeler u. A. haben derartige Fälle beschrieben.

Bei den weiter unten zu beschreibenden Defecten der oberen Extremitäten, sowie den Fällen von Phocomelie, Perabrachius und rudimentärer Entwicklung des Oberarms finden sich nicht selten auch wesentliche Anomalien an dem Schultergürtel vor.

So fanden sich in Börner's Fall Anomalien an der Scapula, wie in einem von Kümmel beschriebenen Fall. In einem von Ehrlich mitgetheilten Fall von partiellem Defect des Os humeri war der Process. coracoid. nicht vorhanden und zeigte die Scapula statt der Cavit. glenoid. nur einen knöchernen Knopf.

Mehr chirurgisches Interesse hat eine eigenthümliche, auch meist angeborene Deformität, auf die erst Sprengel die Aufmerksamkeit gelenkt hat, der angeborene Hochstand der Scapula. Nach der ersten Beschreibung eines solchen Falls durch Sprengel mehrten sich derartige Einzelbeobachtungen: Kölliker, Schlange, Tilanus, Wiesinger, Permann, Hoffa u. A. theilten Fälle mit. Es handelt sich um einen oft zufällig beobachteten Hochstand (um 3—4 cm)



eines (meist des linken) Schulterblattes, das in der Regel zugleich eine Verdrehung um die sagittale Achse darbietet, so dass der untere Winkel medianwärts, der äussere Rand nach unten gerichtet ist (Kirmisson, Wolfheim). Im Uebrigen ist das Schulterblatt nicht verbildet, nur der obere Winkel in einzelnen Fällen hakenartig gebogen, so dass Kölliker eine Exostosenbildung annahm, die aber in einem Fall bei dem Versuch der Resection als der auffallend lange nach vorn umgebogene innere, obere Schulterblattwinkel sich erwies. Sprengel u. A. fassen die Affection als intrauterine Belastungsdifformität auf. Einzelne Beobachtungen scheinen nämlich zu ergeben, dass bei der Actiologie der Deformität geringe Fruchtwassermenge, Verdrehung des Aermchens nach hinten in Betracht kommt, nur in wenigen Fällen waren gleichzeitig andere Deformitäten vorhanden.

In einem von Holz mitgetheilten Fall von typischem Hochstand der linken Scapula waren noch ausgedehnte trophische Störungen an Knochen und Muskeln vorhanden, die Musculatur des linken Schultergürtels und Oberarms in der Entwicklung zurückgeblieben, das linke Schlüsselbein verkürzt.

Auch doppelseitige Sprengel'sche Difformität wurde neuerdings beschrieben, und zwar waren in dem betreffenden Fall von Milo die Scapulae im Ganzen nach oben und mit ihren Winkeln so verschoben, dass die axillären Seiten derselben fast horizontal lagen, der Abstand zwischen beiden unteren Winkeln bei niederhängendem Arm 1 cm betrug und die oberen Ränder bei Palpation der Fossae suprascap. 2 Finger über der Clavicula standen (so dass sie als Halsrippen imponiren konnten). Der betreffende Patient konnte die Arme kaum horizontal seitwärts bringen, dieselben nicht über der Brust kreuzen. Die Serrati antic. maj. verhielten sich (elektrisch) normal.

Wenn auch Fälle berichtet sind, in denen keine functionellen Störungen bestanden, so waren doch in anderen dieselben sehr beträchtlich (zumal in dem doppelseitigen Fall von Milo) und sind im Allgemeinen von 16 Fällen in 10 mehr oder weniger ausgesprochene Functionsstörungen verzeichnet.

Das therapeutische Interesse an der Affection, die hauptsächlich bei 1—7jährigen Kindern beobachtet wurde, ist gering. Während Kirmisson von orthopädischer Behandlung, Suspension, methodischen Bewegungen des Arms Erfolg sah, plaidirt Hoffa nach einem derart behandelten Fall für die offene Durchschneidung der verkürzten Schultermuskeln und nachfolgenden elastischen Zug mit Zugrichtung nach unten (an einem Skoliosencorset). Kölliker sah nach Abmeisselung des für eine Exostose gehaltenen oberen medialen Schulterblattwinkels günstiges Resultat. Derartige Operationen sind jedenfalls nur dann angezeigt, wenn neben dem kosmetischen Fehler bedeutende Functionsstörung besteht.

Auch angeborene Luxationen werden im Bereich der oberen Extremität beobachtet. Smith beschreibt eine solche der Clavicula unter das Akromion.

Von den als congenitale Schulterluxationen beschriebenen Fällen gehört eine grosse Zahl in das Gebiet der paralytischen Deformitäten, doch sind von namhaften Autoren Fälle dieser Deformität beschrieben, und zumal die auf operative Weise behandelten Fälle können wohl nicht angezweifelt werden.

Auch diese Fälle werden auf abnorme Lage in utero zurückgeführt und dürfen natürlich nicht mit den sehr seltenen Luxationen intra partum verwechselt werden. Es sind Fälle von Luxat. subcoracoidea und Lux. subacromialis beschrieben (R. Smith), und scheint speciell die Lux. postica unter den congenitalen Luxationen nicht so selten zu sein, wie bei traumatischen Luxationen. Meist kam die Luxation erst im späteren Kindesalter zur Beobachtung und zeigten die betreffenden Individuen häufig noch andere Missbildungen (wie Klumpfuß etc.). Bei den meisten war starke Muskelatrophie und entsprechende functionelle Störung zu constatiren, in einzelnen konnte der Arm nur hin und her geschwungen werden, Abduction und Elevation waren völlig unmöglich. Die pathologisch-anatomische Untersuchung ergab sowohl mangelhafte Entwicklung am Gelenkkopf als an der Pfanne, welche letztere sich in einzelnen Fällen verlagert (mehr auf den hintern Rand bei der Lux. post.) zeigte oder nur mangelhaften Rand aufwies. Die Kapsel war meist normal gebildet, der Humeruskopf mehr länglich oval, das Tuberculum von der Gelenkfläche durch eine breite seichte Furche getrennt, d. h. es fehlte ein mehr oder weniger grosser Theil der Gelenkfläche (R. Smith).

Die Symptome sind: mehr eckige Schultercontour, atrophische Schultermuskulatur, in seltenen Fällen eine gewisse spastische Contractur der Muskeln (Sayre), abnorme Haltung des Armes (Innenrotation, nach rückwärts stehende Vola manus; letzteres, wenn der Fall schon bald nach der Geburt zur Beobachtung kommt).

Besonders von amerikanischen Chirurgen wurden operative Reductionen mitgetheilt, so hat Phelps 6 Fälle beobachtet, von denen er 4 operirte. Während Tilden Brown in einem Fall nach der blossen Incision der Kapsel ein Einschnappen des Humeruskopfes erzielen konnte, musste Phelps in der Mehrzahl der Fälle einen Theil der Kapsel entfernen und ein Stück des Humeruskopfes abtragen, um ihn der Pfanne anzupassen.

#### Literatur.

*Congenitaler Defect der Clavicula:* Kappeler, Ein Fall von fast totalem Defect der Schlüsselbeins. Arch. f. Heilkunde 1875, S. 65. — W. Kümmel, Die Missbildungen der Extremitäten durch Defect etc. Cassel 1895.

*Sprengelsche Difformität:* Kölliker, Zur Frage des angeborenen Hochstandes des Schulterblattes. Centrall. f. Chir. 1895, S. 643. — Sprengel, Die angeborene Verschiebung des Schulterblattes nach oben. Arch. f. klin. Chir. Bd. 42, S. 545. — L. Wolffheim, Ueber den angeborenen Hochstand des Schulterblattes. Zeitschr. f. orthop. Chir. Bd. 4, S. 196.

*Congenitale Schulterluxation:* Phelps, Congen. disloc. of the shoulder. N. Y. acad. of med. S. Y. med. record 1897, 17, IV. — Roberts, Congen. disloc. of the humerus. Annals of surgery 1895. — Smith, On fractures and disloc. into the vicinity of joints etc. and congen. disloc. Dublin 1850.

### B. Verletzungen der Schultergegend.

#### Capitel 2.

#### Verletzungen der Haut und Muskulatur in der Schultergegend.

Von den Weichtheilverletzungen der Schultergegend sind zuerst die Hautablösungen und Hautabreissungen zu nennen, wie sie nicht selten nach Ueberfahrungen, Maschinenverletzungen vorkommen und früher wegen der nachfolgenden Contracturen etc. gefürchtet

waren. Besonders an den Rändern der Axilla wird man hier, wenn Hautdefecte in grösserem Maasse vorliegen, mit Ueberpflanzung grosser Lappen vom Thorax oder dem Rücken her vorgehen, um Adductions-contracturen der Schulter entgegen zu treten. Verletzungen der Muskeln durch scharfe Instrumente erfordern die Naht in der Regel nur, wenn grosse Parthien des Muskels durchtrennt und grosse Neigung zur Retraction besteht.

Subcutane Rupturen von einzelnen Muskeln werden in der Schultergegend zuweilen als isolirte Verletzungen beobachtet; so wurden Rupturen des M. deltoideus von Sédillot, Arloing u. A. berichtet und Régard erwähnt unter 132 Fällen von Muskelrupturen 14 des Deltoideus. Meist entstanden diese Rupturen beim Heben einer schweren Last, selten durch directe Gewalt. Selten ist die Ruptur eine vollständige und dann die Lücke in der Muskelsubstanz durch die Haut deutlich zu fühlen; diese, verbunden mit Schmerzhaftigkeit und den Erscheinungen des Blutextravasates an Stelle der Verletzung (die meist ca. 3 Finger breit über der Insertion liegt), lassen die Läsion leicht erkennen, um so mehr, als die fühlbare Lücke beim Versuch zur Abduction des Arms mehr klafft und die Elevation des Arms unmöglich ist. Auch an den Rotatoren, dem Pectoralis etc. wurden zuweilen Muskelrupturen beobachtet, die aber keine grössere praktische Bedeutung haben.

Als Distorsion oder Luxation der Bicepssehne wurden von Cooper, Bromfield, Duverney, Monteggia Fälle beschrieben, die nach abrupten Bewegungen (starker Elevation, Retroversion oder Rotation des Arms) mit heftigem Schmerz, leichter Anschwellung an der Vorderseite des Gelenks, entsprechender Functionsstörung einhergingen, wobei besonders die Schmerzhaftigkeit bei Streckung des Ellenbogens auffällt. Nur in einzelnen Fällen hatte man das Gefühl, als ob sich ein Strang von der einen Seite zur anderen hinüberschieben lasse.

Die Mehrzahl der publicirten Fälle hält übrigens strengerer Kritik nicht Stand, wahrscheinlich liegen bei denselben mehrfach krankhafte Processe mit vor, denn Schüller konnte bei Leichenexperimenten auch nach Aufschlitzen der Kapsel die Dislocation nicht bewirken, und jedenfalls sind derartige Sehnenluxationen nur bei ziemlich ausgedehnten Zerreissungen der die Sehne in situ haltenden Bänder, bei Tuberculumfracturen etc. möglich. In einer Reihe derartiger publicirter Fälle handelte es sich wohl nur um Distorsionen mit Exsudatbildung, Schleimbeutelentzündung etc. Von Manchen wird die Subluxation des Schulterkopfs nach vorn als Folge der Sehnenluxation aufgefasst. Jarjavay hält die meisten als Luxationen der Bicepssehne beschriebenen Fälle für Erkrankungen des subacromialen Schleimbeutels.

Rupturen der langen Bicepssehne werden speciell als Complicationen von Luxation oder Fractur des Oberarmkopfes, zuweilen auch isolirt beobachtet, meist ist jedoch wohl schon ein krankhafter, zur Ruptur disponirender Zustand vorausgegangen.

Hamilton berichtet von einem Fall, der plötzlich beim Fortschieben eines schweren Sackes unter Gefühl des Schnappens und heftigem Schmerz eintrat, bald zeigte sich starke Blutunterlaufung über dem oberen Humerusende, der Bauch des Biceps war weich und wurde auch nach 8 Monaten bei Contractionsversuchen



nicht hart, so dass Patient den Vorderarm nur kraftlos und nicht zum Heben einer Last beugen konnte; auch Bardenheuer theilt derartige Fälle mit. Blasius beobachtete die Abreissung der Sehne des langen Bicepskopfes sogar doppelseitig.

Als Symptome der Sehnenzerreissung werden ausser Schmerz, gestörter Function, Unmöglichkeit stärkerer Beugung in supinirter Stellung, besonders die tiefere Lage des Muskelbauches und die weichere Consistenz desselben (Albert), die leichte Prominenz des Humeruskopfes nach vorn, eventuell weiche Crepitation durch Extravasat beobachtet.

Die Prognose der Affection ist nicht günstig; in der Regel bleibt die Function dauernd gestört, der Humeruskopf meist abnorm prominent.

Die Behandlung wird sich auf centripetal comprimirende Verbände mittelst Flanellbinde etc., Massage und die bei Distorsionen üblichen Maassnahmen beschränken, da die Symptome doch nicht derart prägnante sind, dass zweifellose Erkennung des Zustandes möglich und somit die Indication zur aseptischen Naht der zerrissenen Bicepssehne präcis zu formuliren wäre.

### Capitel 3.

#### Verletzungen der Gefässe der Schultergegend.

Wunden der Schultergegend können durch Complication mit Verletzungen des Halses und des Thorax (der Lungen und Pleura) besondere Gefahren bedingen, ganz besonders gilt dies aber, wenn die grossen Gefässstämme dieser Gegend (Arterie, Vene oder beide zugleich) getroffen sind. Schon Stichverletzungen (Messerstich, Bajonettstich etc.) sind nicht selten rasch tödtlich, wenn sie die Art. subclavia oder axillaris treffen, nicht minder aber Schussverletzungen, bei denen in der Regel noch weitere Complicationen (Splitterung der Clavicula, Scapula oder penetrirender Thoraxschuss) mit vorliegen. Sicher stirbt ein grosser Theil derartiger Verletzter schon auf dem Schlachtfeld oder auf dem ersten Transport, und meist ist der Zustand der Verletzten ein sehr schwerer.

Betreffs der Häufigkeit der Gefässverletzungen berichtet der Sanitätsbericht über den deutsch-französischen Krieg über 30 Unterbindungen der Subclavia (6 erfolgreich) und 28 der Art. axillaris (13 erfolgreich). Im amerikanischen Rebellionskrieg wurde (bei 878 arteriellen Blutungen an den oberen Extremitäten) die Subclavia 51mal (10mal mit Erfolg) unterbunden, die Axillaris 49mal (mit 85,7 Procent Mortalität) unterbunden.

Die Zahl der primären Blutungen als Todesursache der auf dem Schlachtfeld Sterbenden berechnet Ballingham mit 75 Procent, Fischer mit 50 Procent. H. Schmidt ermittelte die Häufigkeit primärer Blutung bei den Gefässverletzungen bei Schussfracturen auf 14,2 Procent.

Gleichzeitige Verletzung von Arterie und Vene ist nicht selten. Rotter fand unter 13 Stichverletzungen 5mal die Vene mitverletzt.

Das Symptom der primären Blutung kann gänzlich fehlen,

zumal wenn die Verletzung des Gefässes eine sehr kleine ist, die äussere Wunde nicht mit der Arterienwunde congruent ist. Fischer erwähnt, dass bei Schussverletzungen die primäre Blutung in der Hälfte der Fälle fehlt, auch bei Stichverletzungen ist sie im Allgemeinen oft auffallend gering. Abgesehen von den meist rasch der primären Blutung erliegenden Fällen, in denen sich zuweilen der Verletzte, ohne dass auffällige Blutung nach aussen erfolgt, förmlich in seinen Kleidern verblutet, liegt die Gefahr der Verletzungen der Art. subclavia etc. in den secundären Blutungen, die oft in ungemein heftiger Weise auftreten und nicht selten Kranke dahinraffen, die man schon ausser Gefahr wählte; nicht minder können aber secundäre Wundstörungen, Verjauchung der Hämatome etc. noch im weiteren Verlauf das Leben bedrohen.

Die primären Blutungen sind natürlich am stärksten bei scharf-randigen Wunden (Dolchstichen etc.), besonders bei theilweisen Durchtrennungen des Lumens in grösserer Ausdehnung, da hierbei die Wandungen des Gefässes sich nicht einrollen, Retraction des Gefässes nicht statthaben kann; bei Verletzungen mit mehr stumpfeinwirkender Gewalt, Zerreissungen des Gefässes durch Geschosse etc. ist oft das zerrissene Gefäss retrahirt, die Blutung wie bei Maschinenverletzungen durch die eingerollten zerrissenen Wandungen zunächst verhindert. In den meisten Fällen entwickelt sich (hat eine primäre Blutung stattgefunden oder nicht) eine mehr oder weniger rasch auftretende Blutinfiltration in die umgebenden Gewebe, die zu einer beträchtlichen Verwölbung und zu heftigen, ziehenden Schmerzen führt, so dass der Zustand rasch ein sehr bedrohlicher wird.

Wie hochgradig derartige Blutansammlungen werden können, zeigt ein Fall von Langenbeck, in dem ein Hämatom im Verlauf von 3 Wochen durch innere Nachblutung sich bildete, das Hals und Thoraxseite bis hinab zur Lendengegend einnahm, die Scapula weit abhebend sich bis zur Wirbelsäule erstreckte und das durch seine Verjauchung trotz erfolgreicher Unterbindung den Tod des Patienten herbeiführte.

Diese rasch oder allmählig zunehmenden Blutgeschwülste können nun nach der Oberfläche zu tendiren und nach aussen durchbrechen und so zu den gefürchteten Secundärblutungen führen, die meist erst nach dem 5. Tag auftreten und das Leben bedrohen — oder es kommt bei inficirter Wunde erst durch eitrige Erweichung oder Nekrose an der Gefässwand zu solchen späteren Blutungen. In mehr allmählicher Weise kann auch aus dem anfänglichen Hämatom eine pulsirende meist allmählig wachsende Geschwulst, ein falsches Aneurysma werden, das mehr weniger dicke Wandungen zeigt. Bergmann hat 18 Fälle von Subclavia-Aneurysmen gesammelt, der früheste Termin der Entwicklung war der 7.—10., der späteste der 220. Tag, in einzelnen Fällen war die Schusswunde bei Bildung des Aneurysma schon geheilt. Wahre Aneurysmen, d. h. solche, deren Wandungen noch aus den Gefässhäuten selbst bestehen, können speciell nach partiellen Rupturen, Contusionen der Gefässwand mit Einrissen einer oder mehrerer Arterienhäute entstehen, rechnen aber zu den Seltenheiten.

Die Diagnose der Verletzung eines grossen Arterienstammes wie der Subclavia ist nicht immer ganz leicht, manche Patienten sind nach der Verletzung noch eine Strecke (wenn auch unterstützt) ge-



gangen, bis sie ohnmächtig zusammenbrechen, manche gelangen nahezu moribund ins Krankenhaus oder zur Unfallstation. Das stossweise Hervorkommen des Blutes hat meist ganz aufgehört und sind betreffs der Grösse des Blutverlustes die Angaben der Augenzeugen meist ganz unzuverlässig. Oft sickert nur dunkles, anscheinend nicht arterielles Blut aus der Wunde hervor (besonders bei sehr langem Wundkanal oder bereits gesunkener Herzkraft), auch die Lage der Wunde kann an einer Stelle sein, dass man zunächst eine Arterienverletzung gar nicht vermuthen würde; so fand Rose beide Achselgefässe in einem Falle durchstochen, in dem die Klinge rückwärts in der Mitte des Oberarms eingedrungen war. Auf zwei Punkte hat man betreffs der Arterienverletzung besonders zu achten, nämlich 1. auf den Puls peripher vom betreffenden Gefässe und 2. auf die besonders von v. Wahl präcisirten Auscultationsphänomene. Der Puls beweist zwar nicht sehr viel, da derselbe nicht allein bei totaler Gefässdurchtrennung auf der betreffenden Seite nicht zu fühlen ist, sondern auch durch den Druck grosser Blutextravasate ganz fehlen kann. Bei completer Durchtrennung ziehen sich die Enden zurück und können sich 2—4 cm weit von einander entfernen; die Gerinnselmassen eines primären Hämatomes schieben sich zwischen dieselben. (Durch Collateralen kann allerdings der Puls oft schon nach 10—15 Stunden wieder auftreten.) v. Wahl hat besonders auf das hauchende Geräusch aufmerksam gemacht, das sich bei partiellen Arterienverletzungen bei der Auscultation vernehmen lässt und (da hierbei die Pulsation nicht erloschen) durch eine Verengung des Lumens infolge der sich ansammelnden, das Gefäss comprimirenden Gerinnsel zu Stande kommt. Bei totaler Durchtrennung entsteht kein Flüssigkeitswirbel und man hört am Ort der Verletzung kein Geräusch. Bei gleichzeitiger Durchtrennung von Arterie und Vene entsteht ein lautes schwirrendes Geräusch (Aneurysmengeräusch), indem das arterielle Blut in die Vene eindringt, ja in einzelnen Fällen kann es hierdurch zu Venenpuls kommen. Im Allgemeinen spricht schon ausgedehnte Hämatombildung für arterielle Blutung, da der Venendruck die Weichtheile nicht sehr aus einander zu drängen vermag.

Das traumatische Aneurysma kann bei deutlicher Pulsation und deutlich hörbarem Geräusch sehr leicht zu erkennen sein; zuweilen fehlt aber Pulsation, und die entzündliche Infiltration der Weichtheile erschwert die Diagnose, so dass Verwechslungen solcher Aneurysmen mit anderen Geschwülsten erklärlich sind und diese thatsächlich in einzelnen Fällen für Abscesse gehalten und eröffnet wurden.

Die Prognose grösserer Gefässverletzungen ist im Allgemeinen eine sehr ungünstige.

Pirogoff taxirt die Mortalität derselben auf 68,1 Procent, Billroth die der secundären Blutungen auf 81,2 Procent, Thormann nach 17 Stichwunden auf 42,2 Procent. Rotter erwähnt, dass von 7 mit Nachblutungen verlaufenen Subclaviastichwunden 6 starben, erwartet aber mit Recht für die Zukunft bessere Resultate, wenn zu rechter Zeit und nach richtigen Methoden operirt wird.

Nach einer Statistik von Schmidt erliegen bei den Schussverletzungen der Gefässe in der Gegend des Schultergelenks 60—70 Procent den secundären Blutungen (am Schultergürtel 66 Procent, am Schultergelenk 71 Procent, am Oberarm 58,8 Procent).



Es wäre verfehlt, wollte die Behandlung erst bei absolut gesicherter Diagnose Platz greifen. Mit Grund betont Rose, dass die Diagnose eines Arterienstiches nicht nur schwierig, sondern oft unmöglich sein kann, wir deshalb schon beim Verdacht eventuell eingreifen müssen. Bei noch fortdauernder Blutung besteht natürlich zunächst die Aufgabe, durch Compression des Gefässes höher oben die Blutung zu stillen. Die Compression der Subclavia ist bei mageren Personen in der Oberschlüsselbeingrube leicht und sicher auszuführen, indem man mit Daumen oder Finger am Rand des Scalenus von oben her einen Druck auf die 1. Rippe ausübt, während die Schulter etwas herabgezogen und nach rückwärts gehalten wird. In vielen Fällen gibt allerdings die Compression des Stammes oberhalb der Wunde nicht die nöthige Sicherheit und ist Fingerdruck in der Wunde selbst vorzuziehen, resp. die Wunde (behufs eventuellen Transports des Kranken ins Spital) mit Jodoformgaze fest auszutamponiren und mit einem entsprechenden Druckverband zu versehen, bis dann im Spital unter antiseptischen Maassregeln das nöthige chirurgische Eingreifen geschehen kann.

Jede irgend heftigere Blutung aus Axillaris oder Subclavia bedingt die Unterbindung, die in der Regel am Ort der Verletzung gemacht werden soll; Ziegler u. A. versichern, dass sie dabei nie auf Schwierigkeiten gestossen sind. Es ist sicher Gewissenssache jedes Arztes, keinen Verwundeten zu Tode bluten zu lassen, wenn er es verhindern kann, aber leider wird gegen diesen Ausspruch Stromeyer's noch durch zuwartende Politik gar oft gesündigt. Die Fälle, dass Verletzungen grösserer Arterien ohne Unterbindung zur Heilung gebracht werden, oder dass falsche Aneurysmen durch Compression sich zurückbilden, gehören zu den grössten Seltenheiten, mit denen nicht zu rechnen ist. Energisches und zielbewusstes Vorgehen ist hier unbedingt geboten, und der Umstand, dass die anfängliche heftige Blutung zu stehen scheint, darf nie zu einem Zuwarten veranlassen, da ja jede Nachblutung eine neue schwere Gefahr für den Patienten ist und ein anämischer Organismus auch ungünstigere Chancen bietet, wenn (wie fast stets) später dann doch die Unterbindung nöthig wird.

Selten ist dem Arzt Gelegenheit gegeben, gleich bei der primären Blutung lebensrettend einzugreifen, wie z. B. ein mexicanischer Militärarzt (den Albert erwähnt) dem bei einem Stiergefechte vom Horn eines Stieres in die Axilla getroffenen und unter einem Strom von Blut zu Boden gesunkenen Toreador in offener Arena die Axillaris unterband. Am ehesten sind noch am Duellplatz für derartige Erfolge günstige Chancen gegeben.

Regimentsarzt Thormann hat eine erfolgreiche Ligatur der Arteria subclavia wegen einer Verletzung derselben ausgeführt, die dadurch entstanden war, dass ein Officier förmlich in den Säbel seines Gegners hineingerannt war. Die mächtige Blutung stand durch Digitalcompression, sofort wurde die Unterbindung unterhalb des Schlüsselbeins ausgeführt und die Blutung gestillt resp. der Verletzte erst dann ins Krankenhaus gebracht. Derselbe wurde später wieder diensttauglich.

Wenn auch im Allgemeinen nach der ersten primären Blutung meist die Blutung einige Tage nicht wiederkehrt und es wohl zweck-

mässig ist, an dem Patienten (abgesehen von den ganz gefahrdrohenden Fällen) erst zu operiren, wenn der Shock sich gehoben, so ist doch unter keinen Umständen zu lange mit dem Eingreifen zu warten und dieses womöglich noch am Tage der Verletzung auszuführen, da bei längerem Warten grosses Risiko besteht, dass die Operation zu spät kommt. Von den 13 von Rotter zusammengestellten Stichverletzungen der A. subclavia starben 2 an einer am 1. resp. 2. Tage aufgetretenen Frühblutung. Bei längerem Zuwarten erschwert auch oft die starke Infiltration ungemein das Vorgehen, so dass Uebe eine derartige Operation abbrechen musste, da die Orientirung in dem infiltrirten Gewebe unmöglich war. Ueberdies verschlimmert sich die Prognose damit, so dass Thormann für die erst nach Entwicklung eines Aneurysma operirten Fälle 62,5 Procent Mortalität berechnet; auch die Gefahr der Gangrän kommt in Betracht: bei ausgedehnter Infiltration nämlich führt die Unterbindung nahezu constant zu Gangrän (Heine).

v. Bergmann musste im russisch-türkischen Kriege 5 Unterbindungen bei beginnender Gangrän infolge Blutinfiltration machen. Unter 90 Fällen von Unterbindung der Art. subclavia ist bloss 3mal Gangrän der Finger danach aufgetreten.

Während es früher lange Zeit Streitfrage war, ob die Unterbindung oberhalb der verletzten Stelle (in der Continuität) nach Hunter ausgeführt werden soll, oder ob man direct auf die verletzte Stelle vorgehen und oberhalb und unterhalb derselben die Ligatur ausführen soll (nach Antyllus), plaidiren die meisten neueren Autoren auf diesem Gebiet (Esmarch, Rose, Ziegler) entschieden für die örtliche Stillung der Blutung durch Blosslegung der Arterienwunde und doppelte blutdichte Unterbindung. Thatsächlich sind nach der centralen Unterbindung des Gefässstammes manche Patienten den Nachblutungen aus dem peripheren Ende erlegen, während bisher die Ligatur an der verletzten Stelle in keinem Fall ihren Zweck verfehlt hat, wenn sie auch unter Umständen grössere technische Schwierigkeiten bietet.

Man geht hierbei zunächst in der Richtung des grossen Gefässstammes vor, den linken Zeigefinger in der Wunde zu sofortiger Compression der Arterienwunde (Rose); unter Ausräumung der Coagula und Unterbindung eventueller kleiner Lumina sucht man rasch auf die verletzte Stelle zu kommen, die dann, während der Finger die Wunde in der Arterie schliesst, central und peripher unterbunden wird. Meist wurde gerathen, das Gefäss zwischen den Ligaturen zu durchtrennen oder gar die ganze verletzte Parthie des Gefässes zwischen den Ligaturen zu extirpiren, da man dabei am sichersten sich überzeugen kann, ob nicht an der Stelle zwischen den Ligaturen noch ein Ast abgeht, der eventuell zu Nachblutungen Anlass geben könnte. Rose spricht in diesem Sinn von „Extirpationen eines Doppelstiches des Arterienstammes“. Unter Umständen kann es allerdings rathsam sein (wie es Rotter that), der localen Doppelunterbindung eine centrale präliminare Unterbindung vorherzuschicken, da dies die Stillung der Blutung am Ort der Verletzung wesentlich erleichtert. Zumal, wenn hinreichende Assistenz, gute Beleuchtung mangelt, wird die Unterbindung in der Continuität eventuell rathsam sein, und ist es gewiss, wenn der Zustand des Verletzten es irgend erlaubt, vorzuziehen, den nöthigen Eingriff unter Verhältnissen, die aseptisches Vorgehen ermöglichen, d. h. in

einem Krankenhaus auszuführen; bei dem Transport ist unter Umständen Digitalcompression zu unterhalten. Ganz zweifellos anzufempfehlen ist aber die Krankenhausbehandlung in den Fällen, in denen ohne äussere Blutung ein Aneurysma spurium sich entwickelte und deshalb die Ligatur ausgeführt werden muss, oder wo die Blutung nach aussen völlig sistirt und die Wunde sich bereits geschlossen hat.

Auch in den Fällen partieller Zerreiessung der Gefässwand (Fehlen jeglicher Blutung, mit dem Puls isochrones, auscultatorisch nachweisbares hauchendes Geräusch) ist die Freilegung und doppelte Unterbindung der Arterie am Ort der Verletzung indicirt, da es sonst ausnahmslos zu traumatischen Aneurysmen etc. kommt. v. Wahl beschreibt eine derartige Unterbindung der Art. subclav. infraclav. wegen Revolverschuss der linken vorderen Brustwand, bei der sich die diagnosticirte Zerreiessung als eine bis auf eine schmale, 3 mm breite Brücke am hintern Umfang fast complete Durchtrennung des Arterienrohrs ergab.

Am einfachsten für die Unterbindung liegen die Verhältnisse natürlich in den Fällen, in welchen durch ausgedehnte Verletzungen der Axilla und vorderen Brustgegend die grossen Gefässe förmlich blossgelegt sind, wie dies bei Maschinenunglücken etc. nicht selten vorkommt, wobei man oft nur den Faden um das verletzte oder freiliegende Gefäss (Vene und Arterie isolirt) zu schlingen braucht und möglichst weit central von den gequetschten Parthien die Ligatur vornimmt.

Wo die Unterbindung in loco laesionis nicht möglich, treten die typischen Gefässligaturen in ihre Rechte, die betreffs der Subclavia in der Supra- und Infraclaviculargrube vorgenommen werden können (event. mit temporärer Resection der Clavicula). (Bezüglich der Technik derselben s. u.) —

Aber auch durch mehr stumpfe Gewalt, Zerrung, Traumen, die den Arm nach rückwärts schleudern, etc., können subcutane Schädigungen der grossen Gefässe in der Schultergegend (Art. subclavia, axillaris) vorkommen, sei es, dass nur Zerreiessungen der Gefässinnenwand vorkommen, die zu Obstruction des Gefässes und damit zur Gefahr der Gangrän führen<sup>1)</sup> (Jüngst, Bryant), sei es, dass die Schädigung der Gefässwand eine ausgedehntere ist, so dass es auch hier zu einem Aneurysma kommt. Solche subcutane Rupturen der Intima oder ganzen Gefässwand kommen natürlich bei schon erkrankter Gefässwand (Atherom) leichter vor, doch sind derartige Fälle auch bei ganz jugendlichen Individuen beobachtet.

Kommt es infolge von Hämorrhagien in die Gefässwandung oder nach theilweiser Ablösung der Intima zur Obstruction und Gerinnselbildung im Gefässe, so hört in den peripheren Theilen des Versorgungsgebietes der Puls auf, die Extremität wird kühl und die Gefahr des Absterbens erscheint zuweilen ziemlich drohend. Bryant plaidirt in solchen Fällen für expectatives Verfahren, warme Einwickelung der Extremität (nicht zu hohe Lagerung), Excitantien etc., erst bei aus-

<sup>1)</sup> Herzog erwähnt in einer kürzlich publicirten Zusammenstellung von 61 Fällen traumat. Gangrän durch Ruptur der inneren Arterienhäute 2 die Art. subclavia, 7 die Axillaris betreffende Fälle. (Bruns' Beitr. z. klin. Chirurgie Bd. 23 S. 643.)



gesprochener Gangrän hätte chirurgisches Eingreifen stattzufinden; durch solch conservatives Verfahren wurde zuweilen eine anscheinend verlorene Extremität noch erhalten.

Häufiger sind die Fälle, in denen dem Trauma und der partiellen oder totalen Gefässzerreissung die allmälige Entwicklung oder das rasche Auftreten einer pulsirenden Geschwulst, eines Aneurysma spurium folgt. Dasselbe macht anfangs oft gar keine Erscheinungen, und erst, wenn es auf die benachbarten Nerven etc. drückt und Schmerzen verursacht oder zu deutlicher Pulsation führt, kommen die Patienten in ärztliche Behandlung. In vielen Fällen entwickelte sich allerdings rasch auf das Trauma ein so beträchtliches Hämatom, dass die Verletzung eines grossen Gefässes gleich erkannt werden konnte.

Eine gewisse Berühmtheit haben die Gefässverletzungen bei Schulterluxationen erlangt, die besonders bei veralteten Luxationen nicht so sehr selten nach mehr oder minder energischen Repositionsversuchen aufgetreten sind; Callender hat aus der Literatur 17, Körte 47 derartige Fälle zusammengestellt. Letzterer hat aber gezeigt, dass in 5 der betreffenden Fälle mit Sicherheit und in 5 mit grosser Wahrscheinlichkeit schon durch die Luxation selbst das Gefäss geschädigt wurde, dass somit durchaus nicht immer bei derartigen Unglücksfällen rohe Repositionsmanöver die Schuld tragen.

Mash und Bérard fanden in Fällen von Gangrän des Arms nach Humerusluxation die Intima und Media der Axillaris zerrissen und abgelöst, das Gefäss obliterirt, in anderen Fällen war das ganze Arterienrohr zerrissen. Nicht immer fand sich in den anatomisch untersuchten Fällen eine Ruptur der Arterie selbst, sondern einzelne Male eine Abreissung der Circumflexa (Després), der Subscapularis, — kurz die Abreissung eines Astes kann die gleichen Erscheinungen bedingen wie die Ruptur des Stammes selbst.

Den Anlass zur Ruptur kann die Spannung und Zerrung des Gefässes durch den hervordrängenden Gelenkkopf bei Luxationen <sup>1)</sup> oder die Zerrung von Adhäsionen, die sich um das Gefäss gebildet und dasselbe an den luxirten Kopf angelöthet haben <sup>2)</sup>, bei Repositionsmanövern geben, aber auch Knochenspicula, Osteophyten können hierbei die Gefässwand verletzen (wie Fälle von Anger, Wutzer, Gibson, Roux u. A. zeigen). Es ist daher gewiss möglich, dass auch Knochensplitter bei Fracturen, die die Luxation compliciren, ebenfalls zu Schädigung der Gefässwand führen können.

Nahezu  $\frac{3}{4}$  der Fälle von Arterienverletzung nach Luxation sind derselben erlegen.

Auch bei Splitterfracturen des Humerushalses kann (wie der Fall von Fenwick zeigt, in dem nach dem Auffallen eines Balkens in die Achselhöhle eine rasch auftretende schwappende Geschwulst und Fehlen des Radialpulses sich zeigte), Zerreiassung der Axillararterie durch ein spitzes Fragment vorkommen und Unterbindung der Arterie nöthig machen.

<sup>1)</sup> In der That fand Joessel die Gefässe durch den dislocirten Kopf stark gespannt und Körte beobachtete mehrfach das Fehlen des Pulses bei frischer Luxation, der nach der Reduction sofort wiederkehrte.

<sup>2)</sup> Lister erwähnt eines Falles, in dem die Arterie so fest einerseits mit dem Humeruskopf, andererseits mit dem Proc. coracoid. verlöthet war, dass sie beim Erheben des Arms nothwendig reissen musste.

Auch Brisement eines versteiften Schultergelenks kann, zumal wenn unvorsichtige Abduction ausgeführt wird, zu Gefässverletzungen führen: so erwähnt Paget eines Falles, wo bei passiven Bewegungen zur Heilung einer Schultergelenkscontractur bei schwerer rheumatischer Entzündung durch eine unvorsichtige Bewegung des Patienten plötzlich der Arm in die Höhe gehoben wurde und hierdurch ein Einriss der Art. axillaris eintrat, der zu Aneurysmabildung führte und zur Unterbindung der in einem Exsudatstrang eingeschlossenen Arterie nöthigte.

Wenn auch in einzelnen derartigen Fällen bei zuwartendem Verfahren Heilung erfolgte (Fälle von Lefflaive, Bimbenet), so ist doch in der Mehrzahl der Fälle dasselbe ohne Erfolg, die Gefahr des Aufbrechens der Geschwulst und der Verblutung vielmehr auch hier eine ziemlich drohende. Ganz zu verwerfen ist das in einigen derartigen Fällen angewandte Verfahren der Punction, mehrmals erfolgte danach Zersetzung des Hämatoms und Tod an Sepsis. Die Unterbindung der Axillaris resp. Subclavia bleibt vielmehr das rationelle Verfahren. Sobald nach einer Luxation oder anderweitigem Trauma eine rapid wachsende Geschwulst arterieller Natur entsteht, ist die sofortige Ligatur zu empfehlen; sind die Erscheinungen geringe, nicht die charakteristischen Zeichen eines Aneurysma spur. gegeben, so kann mit gelindem Druck, Ruhe und Hochlagerung ein Versuch gemacht werden; sobald aber die Geschwulst wächst und deutliches Blasegeräusch zu hören ist, ist die Ligatur vorzunehmen.

Koch hat eine Statistik über 212, Michailow über 434 Fälle von Subclaviaunterbindungen zusammengestellt. Von 69 Axillaraneurysmen gaben zur Unterbindung Anlass: 32mal spontane Aneurysmen, 12mal solche nach Stoss, Schlag, grosser Kraftanstrengung, 1mal solche nach Fractur, 4mal nach Humerusluxation, je 9mal nach Stich- resp. Schussverletzung.

### Verletzungen der grossen Venen.

Die Verletzungen der Vena subclavia und axillaris sind viel seltener als die der Arterie; sie entstehen zuweilen durch Knochensplitter bei Fracturen, relativ am häufigsten jedoch gelegentlich operativer Eingriffe (Achselhöhlenausräumung), zumal wenn die Vene mit der Geschwulst verwachsen oder in dieselbe eingebettet ist oder wenn an der Geschwulst gezogen wird und so das leere Gefäss nicht auffällt. Es empfiehlt sich deshalb, prophylaktisch bei derartigen Operationen stets systematisch vorzugehen, die grosse Vene wohl zu beachten und sichtbar zu machen, nicht unter anhaltender Hervorzerrung der Geschwulst zu operiren. Die Gefahren dieser Venenverletzung sind nicht allein die der heftigen Blutung, sondern, speciell wenn der Arm nach oben zurückgeschlagen war, die Luftaspiration bei klaffender Vena subcl.; seltener wurde im Gefolge contundirender Gewalten (bei Schussverletzungen etc.) nachträgliche Thrombose der Vene beobachtet.

Die Diagnose ergibt sich aus der Farbe des Venenbluts und dem Fehlen pulsatorischen An- und Absteigens.

Die Prognose ist im Allgemeinen nicht so ungünstig, als man annehmen sollte, doch kommt auch hier die Gefahr secundärer Blutung und noch mehr die der Pyämie (wie bei allen Venenwunden) in Betracht.



Bei Verletzung einer grossen Vene ist sofort Fingerdruck auf deren centralen Theil auszuüben, um Luftaspiration zu verhüten, dann auf's periphere Ende, um die Blutung zu stillen. Bei kleinen Wunden ist eventuell die seitliche Ligatur oder Abklemmung mit einer Pincette vorzunehmen.

Das längere Liegenlassen von Pincetten hat jedenfalls gewisse Nachtheile (Bardleben sah einmal Druckusur der Arterie durch die Pincette) und bei seitlicher Ligatur ist das Abgleiten des Fadens zu fürchten.

Ist alles Nöthige zur Hand, so kann die Venennaht mit relativ günstigen Aussichten ausgeführt werden, setzt aber natürlich stricteste Asepsis voraus. Wo die Zerreißung der Vene eine ausgedehntere ist, wird die doppelte Unterbindung derselben auszuführen sein, die hier wesentlich geringere Gefahren hat, als an der unteren Extremität.

F. Schulte empfiehlt in seiner Dissertation die Venennaht aufs wärmste und constatirt, dass von 26 veröffentlichten Fällen 23 ohne Störung heilten, während die 3 Todesfälle nicht auf die Operation bezogen werden können. — Bei Geschwulstoperationen hatte ich 2mal Gelegenheit, die Suture der Vene auszuführen und mich von der nachherigen Durchgängigkeit derselben zu überzeugen.

#### Literatur.

*Gefässverletzungen:* Bryant, *Occlusion of arteries the result of injury.* Lancet, May 1894. — E. Bergmann, *Die Schussverletzungen und Unterbindungen der Arteria subclavia.* Petersburg. med. Zeitschr. 1877. — F. Esnarch, *Die Behandlung der Gefässverletzungen im Kriege.* Deutsche med. Wochenschr. 1882, 14. — K. Fischer, *Handbuch der Kriegschirurgie.* Stuttgart 1884. — J. Lejars, *Des ruptures soudaines des gros artères et des gangrènes consec.* Revue de chir. 1898, 4. — W. Körte, *Ueber Gefässverletzungen bei Verrenkungen des Oberarms.* Arch. f. klin. Chir. Bd. 27. — Rotter, *Ueber Stichverletzungen der Schlüsselbeingefässe.* Berl. klin. Wochenschr. 1893, Nr. 2. — Ziegler, *Ueber Stichverletzungen der grossen Gefässe.* Münch. med. Wochenschr. 1897, S. 733.

*Venenverletzungen:* Braun, *Ueber den seitlichen Verschluss von Venenwunden.* Verh. d. deutsch. Gesellsch. f. Chir. 1882, S. 277. — Niebergall, *Ueber Verletzungen grosser Venenstämme und die bei denselben zur Anwendung kommenden Methoden.* Zeitschr. f. Chir. Bd. 33, S. 340.

#### Capitel 4.

#### Verletzungen der Nerven der Schultergegend.

Auch die Nerven der Schulter resp. Achselgegend werden von den verschiedensten Verletzungen betroffen, sei es mit, sei es ohne Verletzungen anderer Organe, besonders der grossen Gefässe. Im Allgemeinen sind Verletzungen des Plexus brachialis selten, Schussverletzungen im Kriege noch relativ am häufigsten; sehr selten wurde Abreissung des Plexus durch Zerrung, resp. stumpfe Gewalt beobachtet (Mitchell Banks).

Fischer constatirt in seiner Statistik unter 260 Nervenschussverletzungen 53 des Plexus brachialis, Beck unter 57 Nervenverletzungen 15, Socin unter 16 7 des Plexus brachialis.

Betreffs der Art der Nervenverletzungen können wir solche durch stumpfe Gewalt, Contusion und Compression des Nerven von solchen durch scharfe Instrumente unterscheiden, die meist zu partieller oder totaler Durchtrennung führen. Auch durch Kugeln oder Knochen-



splitter kann es zu Abreissung von Nervenstämmen kommen, wenngleich für gewöhnlich die Nerven grosse Zerrungen ohne Continuitätstrennung ertragen und auch vermöge ihrer Lagerung in lockerem Zellgewebe bei Schusswunden zuweilen förmlich der Kugel ausweichen. Am meisten werden Schüsse, die in der Supraclaviculargrube ein- und am Nacken austreten, zu Plexusverletzungen Anlass geben, häufiger noch solche der Axilla. Von den Friedensverletzungen geben Luxationen nicht selten Anlass zu Plexuslähmung. So sah Bardenheuer solche beiderseits bei doppelseitiger Schulterluxation. Dann geben Fracturen, starker Callus nach Schlüsselbeinbrüchen, Scapulahalsfracturen ebenso Anlass zu Nervenschädigung, ja es können schon durch längere Einhaltung gewisser Stellungen durch Druck auf die Nervenstämmen Plexuslähmungen vorkommen.

Die Symptome anlangend handelt es sich bei diesen Nervenverletzungen meist um mehr weniger ausgedehnte sensible und motorische Lähmungen, nicht selten kommt es dabei zu hochgradigen Schmerzen, Plexusneuralgien, Cervicobrachialneuralgien und in einzelnen Fällen (wohl infolge von Neuritis und deren Folgen) zu krampfartigen höchst lästigen Zuckungen. Selten kommen reflectorische Uebertragungen auf andere Nervengebiete, ja auf die andere Seite vor.

In der Regel kommt es bald zur Atrophie der von dem betreffenden Nerven versorgten Muskeln, im späteren Verlauf meist zu trophischen Störungen, die Haut nimmt ein glattes, faltenloses Aussehen an (sogenannte Glanzfinger und Glanzhand), die Nägel zeigen eigenthümliche Querfurchen, das betreffende Glied ist kühler oder zeigt stärkere Schweisssecretion etc.

#### Drucklähmungen.

Eine eigenthümliche Nervenlähmung im Gebiet der oberen Extremität stellen zunächst die sogenannten Narkosenlähmungen dar, wie sie hauptsächlich durch die Mittheilungen von Braun und Büdinger bekannt geworden sind. Im Anschluss an Operationen, bei denen, wie bei Laparotomien, die Arme längere Zeit nach oben geschlagen waren, entwickeln sich zuweilen Lähmungszustände am Arm, die durch directen Druck des Humeruskopfes gegen die Nerven in der Axilla (Braun), durch Druck der Clavicula auf den Plexus resp. Einklemmung des letzteren zwischen der Vorderfläche der 1. Rippe und der beim Hochführen des Armes sich um ihre Längsachse drehenden Clavicula (Büdinger) erklärt werden und für deren Entstehen früher auch ein Druck der Clavicula gegen die Proc. transversi, speciell des 6. und 7. Halswirbels und dadurch erfolgende Einklemmung des Nerven verantwortlich gemacht wurde. Es kann übrigens hier auch die directe Nervenquetschung durch Anpressen des Armes an die Kante des Operationstisches (Weinlechner, Pernice) oder durch zu feste Application des Esmarch'schen Schlauches (Langenbeck, Braun, Frey) in Betracht kommen, zumal bei Kindern und Individuen mit atrophischer Musculatur. Manche Narkosenlähmungen sind centraler Natur (durch hämorrhagische oder Degenerationsherde im Gehirn bedingt). Je nach der Ausdehnung der Läsion finden wir beim Erwachen des Kranken aus der Narkose das typische Bild einer Lähmung, zuweilen das der combinirten Schulterlähmung (Erb), d. h.

Deltoides, Brach. int., Biceps, Supin. long. gelähmt. Sind auch die unteren Wurzeln des Plexus (7. Halsnerv und 1. Brustnerv) betroffen, so combinirt sich das Symptomenbild mit dem (zuerst von Klumpke fixirten) Symptomencomplex einer Läsion der unteren Plexuswurzeln (Lähmungen des Vorderarms, Finger und Hand in verschiedener Ausdehnung), in der Regel sind aber auch bei Lähmungen des ganzen Arms oft noch leichte und vereinzelte Bewegungen der Finger möglich oder stellen sich wenigstens an diesen früher wieder her. Auffallend häufig wird das sensible Gebiet des Nerv. axillaris frei befunden (Büdinger).

Zu den Nervenschädigungen durch Compression gehören ferner die Lähmungen bei Geschwülsten der Clavicula, deformem Callus, Halsrippen etc., ferner die weiter unten zu besprechenden nach Anwendung des Esmarch'schen Schlauches entstehenden Lähmungen, die durch den Gebrauch von Krücken entstehenden, sowie die sogenannten Schlaflähmungen, d. h. die Fälle, wo durch Druck des Kopfes auf den Nervenstamm (bei nach oben geschlagenem Arm) oder durch Aufliegen gegen eine Kante oder harte Stelle Lähmung entstand; ganz besonders gehören hierher aber gewisse professionelle Lähmungen, wie sie bei Packträgern infolge des Riemendruckes beim Klaviertragen, durch den Druck von Schubkarrenriemen etc. beobachtet wurden.

Rieder hat als Steinträgerlähmung eine solche durch Druck auf den Plexus in der Supraclaviculargrube seitens der üblichen Steinkraxen beschrieben, bei der es sich wohl um eine Läsion des Plexus an der Stelle, wo der N. subscap. und teres maj. abgehen, handelt (wo der Radialis den Plexus bereits verlassen und der Cutan. int. abgegangen ist). Meist tritt die Lähmung als Schwäche der oberen Extremität, Herabsetzung der mechanischen Kraft mit Parästhesien etc. auf, bald kommt es jedoch zu Störungen in der Beweglichkeit, die das Eigenthümliche hat, dass speciell die hinteren Wurzeln der drei Hauptstämme des Plexus am meisten betroffen sind, dass die Erhebung des Armes unmöglich, die elektrische Erregbarkeit des betreffenden Gebietes normal oder leicht herabgesetzt ist.

Von den eigentlichen traumatischen Lähmungen im Gebiet des Plexus brachial. sind vor allem die bei Oberarmluxationen entstandenen nicht so sehr selten und unter Umständen von schweren trophischen Störungen gefolgt. Derartige Fälle wurden von Erdmann, Eulenburg, Koch, Duplay beschrieben und für die Folge einer Commotion oder Elongation des Nerven angesehen; sie wurden hauptsächlich im Gefolge länger bestehender Luxat. subcoracoidea beobachtet und hatte der Patient meist nach der Luxation bis zur Reposition ein fortwährendes Ameisenkriechen und Unfähigkeit die Hand zu bewegen, bemerkt. Der Arm hängt (nach erfolgter Reposition) längs des Rumpfes herab, der Vorderarm ist halbgebeugt, steht zwischen Pronation und Supination, Finger und Hand können gebeugt, aber nicht gestreckt werden. Die Lähmung betrifft hauptsächlich die motorische Sphäre, wobei Ulnaris und Medianus theilweise betroffen, die Radialisparalyse meist nahezu complet ist, während die Sensibilität oft nahezu ganz erhalten ist.

Interessant ist ein von K. Koch beobachteter Fall, in dem eine complete Lähmung des Arms bei Lux. subcoracoid. durch accidentelle Fractur des Humerushalses bei den Repositionsversuchen und consequente elektrische und Massagebehandlung heilte.

Häufiger als diese immerhin seltene Complication ist bei Oberarmluxation die lediglich auf Zerrung oder gar Abreissung des Nervus axillaris beruhende Deltoidelähmung. Auch Ueberanstrengung kann übrigens zu combinirter Schulterarmnervenlähmung führen (z. B. Heuaufladen, Eichhorst); directe Contusionen führen zuweilen auch zu schweren Paralysen des Arms.

So sah Erdmann bei einem Bahninspector, der von Expresszug erfasst und 20' weit fortgeschleudert worden war, neben Fractur beider Radii eine Lähmung des Deltoidengebietes, die zu einer förmlichen paralytischen Luxation der Schulter führte. Martius sah eine typische Erbische Plexuslähmung nach Sturz vom Baugerüst direct auf die Schulter. Bardenheuer erwähnt einen charakteristischen Fall, in dem durch den plötzlich den Händen entrissenen Schwengel eines Krahns ein heftiger Schlag auf die Schulterhöhe stattfand (wodurch wahrscheinlich der Plexus zwischen Clavicula und 1. Rippe gequetscht wurde) und sofortige Lähmung des Arms auftrat.

In manchen dieser Fälle treten neben den Lähmungserscheinungen mehr oder weniger heftige Schmerzen (zuweilen erst im späteren Verlaufe) auf. Auch mit Lähmungserscheinungen von Seite des Sympathicus (vasomotorischen Störungen, Pupillenge etc.) combinirt werden traumatische Plexuslähmungen beobachtet, wie Seeligmüller deren mehrere anführt.

Durch Geschosse können die Nerven des Plexus contusionirt oder durch in der Nähe des Nerven stecken bleibende Fremdkörper gequetscht werden<sup>1)</sup>, weitaus häufiger sind aber die Zusammenhangstrennungen durch Geschosse und scharfe Waffen, d. h. die Fälle, in denen die Nerven partiell oder total durchtrennt werden. Besonders sind hier die Schussverletzungen zu nennen, die in der Supraclaviculargrube die Ein-, am Nacken die Ausschussöffnung zeigen und die Schüsse in die Mohrenheim'sche Grube<sup>2)</sup>; doch kann auch von der Axilla her, zumal bei erhobenem Arm, der Plexus verletzt oder durch Splitter einer Clavicula- oder Humerushalsfractur geschädigt werden. Aber auch Durchtrennungen mit scharfen Waffen kommen (besonders in der Axilla) zumal bei Mensurverletzungen vor (Etzold berichtet von 6 Fällen von Nerven-naht in der Axilla).

Die Prognose dieser Plexuslähmungen ist je nach deren Art eine recht verschiedene. Bei Nervendurchtrennung ist dieselbe keine günstige, auch die Naht des Plexus liefert nicht die relativ günstigen Resultate, wie die der peripheren Nervenstämme.

Dass in seltenen Fällen Wiederherstellung der Leitung nach Plexuszerreissung möglich ist, beweist der Fall eines Offiziers (Langenbeck und Hüter), der beim Sturm auf die Düppeler Schanzen eine Zersplitterung der 1. Rippe, theilweise der Clavicula und Scapula mit ausgedehnter Verletzung der Lunge erlitt und dennoch vollkommene Lähmung des Arms darbot. Nach 1 1/2 Jahren stellte sich die Leitung wieder her, nach 2 Jahren konnte er wieder Gegenstände halten und wurde wieder dienstfähig, machte den Feldzug 1866 mit und fiel 1870 als Bataillonscommandeur.

<sup>1)</sup> Küttner hat kürzlich einen interessanten Fall von Plexusneuralgie durch Druck einer Kugel auf den Plexus beschrieben.

<sup>2)</sup> Krausnold erwähnt eine Plexusverletzung durch Schrotschuss, bei der in der gangränösen Wundhöhle die Art. subclavia lange Zeit freilag und die Stränge des Plexus zu sehen waren.

Von 6 Fällen von Plexusdurchtrennung in der Axilla und Nervennaht konnte nur einer die Hand nach der Nervennaht wieder so gut gebrauchen, wie die gesunde (Etzold).

Die Narkosenlähmung bietet bezüglich der vollständigen Heilung günstige Aussichten, wenn es auch oft sehr lange dauert, bis die Beweglichkeit wiederkehrt, was zuerst in der Regel an den Fingern und dem Vorderarm der Fall ist, so dass die Patienten in der ersten Zeit nur leichtere Arbeit leisten können.

In einem Fall meiner Beobachtung von Narkosenlähmung nach Rippenresection, bei der der linke Arm längere Zeit hoch elevirt gehalten worden war, kehrte die Beweglichkeit des Arms bei galvanischer Behandlung rasch zurück, die Radialislähmung blieb jedoch fast 2 Monate bestehen und verschwand erst allmählig ganz.

Die Prognose der Compressionslähmungen (Steinträgerlähmung etc.) ist im Allgemeinen ebenfalls gut, d. h. bei Aussetzen der betreffenden Schädlichkeit kehrt die Beweglichkeit bei diesen Leitungsunterbrechungen mit secundärer traumatischer Neuritis meist bald wieder zurück. Die Lähmungen nach Schulterluxation sind ungünstiger anzusehen, denn wenn auch in der Mehrzahl der Fälle in Kurzem Heilung eintrat, so erfolgte doch in manchen rasche Atrophie, oder es setzten neuritische Zustände mit heftigen Schmerzattacken ein; speciell am Deltoideus wurde häufig völlige secundäre Atrophie mit bleibender Bewegungsstörung beobachtet.

Ich sah bei einem 19jährigen Burschen, der nach einer Verschüttung in einer Kiesgrube eine Totallähmung des Arms und Luxation zeigte, trotzdem die Luxation sofort reponirt worden war, trotz monatelang fortgesetzter elektrischer und Massagebehandlung keine Besserung, vielmehr Zunahme der trophischen Störungen. Anästhesie mit Geschwürsbildung, Oedem und Flexionscontractur der Hand eintreten, so dass der Patient die Amputation verlangte.

In manchen Fällen stellte sich die Beweglichkeit erst nach vielen Wochen und Monaten wieder ein (in einem Fall von Duplay nach 6 Monaten). Bei Durchtrennung des Plexus entstehen infolge narbiger Adhäsionen, Neurombildung etc. nicht selten im späteren Verlauf heftige Neuralgien, sowie trophische Störungen und bleiben oft schwere Folgezustände zurück.

Die Behandlung besteht hauptsächlich in Anwendung der Elektrizität, Massage und Gymnastik. Betreffs Narkosenlähmung und Compressionslähmung kommt natürlich schon eine gewisse Prophylaxis in Betracht, insofern man langes Emporhalten der Arme, zu festes Anlegen des Schlauches zumal bei muskelschwachen Individuen vermeiden muss; bei Luxationen ist für möglichst rasche Reposition zu sorgen, damit die Zerrung der Nerven nicht länger andauert; das gilt ganz besonders für die Fälle, in denen die Patienten über Parästhesien, Ameisenkriechen etc. klagen und auch der schwächere Puls eine Compression des Gefäßes erkennen lässt.

In manchen Fällen traumatischer Plexuslähmung muss die Hilfe eine operative sein, namentlich bei den Zusammenhangstrennungen der Nerven. So hat Madelung den Plexus nach Durchtrennung der Clavicula genäht; bei deformem Callus wurde dieser ex-



stirpiert oder die herabgedrängten Clavicularfragmente resecirt und die Clavicula mit Metallsutur vereinigt; auch die Exstirpation von Halsrippen und Entfernung von Projectilen etc. wurde zur Beseitigung von Nervenläsionen ausgeführt. Nicht selten werden aber auch secundäre Folgezustände Anlass zum Eingreifen geben.

Nussbaum hat bei einem Soldaten, der nach Kolbenschlägen (bei Bazeilles) an heftiger Neuralgie des Plexus mit musculären Contracturen und Sensibilitätsstörungen litt, die Blosslegung und Dehnung der Nerven in der Ellenbogenbeuge, Axilla und am Hals ausgeführt und guten Erfolg erzielt. Vogt löste den Plexus brachialis aus einer Callusmasse durch Resection des Humerus bei einem 11jährigen Kinde.

Bei derartigen Dehnungen des Plexus ist es indicirt, von einem Längsschnitt aus direct auf den Plexus vorzugehen (nicht von einer Incision, wie zur Unterbindung der Subclavia). Bei erhöhter Lagerung des Nackens und abwärts gedrängter Schulter, Drehung des Kopfs nach der entgegengesetzten Seite wird längs des vorderen Cucullarisrandes 6—8 cm lang incidirt so, dass der untere Winkel der Wunde ca. 3 Querfinger breit vom oberen Clavicularrand entfernt bleibt; die Fascie wird durchtrennt (wobei eventuell die Art. cervicalis superfic. unterbunden werden muss) und mit Pincette und Scalpellstiel in die Tiefe vorgedrungen. Der Scalenus med. und antic. werden freigelegt, und man sieht bald nach Durchtrennung der Halsfascie in dem nach unten vom Omohyoideus begrenzten kleineren tiefen Halsdreieck die Stränge des Plexus, der nun mit dem Zeigefinger umgangen und emporgehoben wird, resp. dessen einzelne Stränge nach Incision der Nervenscheide mit stumpfem Haken oder Finger herausgehoben, isolirt und centripetal und centrifugal gedehnt werden.

Bostwich beschrieb neuerlich einen Fall von Resection des Plexus brachialis bei einem Schiffsofficier mit veralteter Schulterluxation, bei dem die Reposition 42 Tage nach der Verletzung zur Ruptur der Arterie und Gangrän des Armes geführt hatte, so dass im oberen Drittel amputirt werden musste. 3 Wochen danach traten heftige Neuralgien auf und hielten derartig heftig an, dass nach mehrmaliger Entfernung von Amputationsneuromen die Resection des Plexus vorgenommen wurde. Bostwich erwähnt im Anschluss daran mehrere Fälle der amerikanischen Literatur, sogar von intraduraler Durchtrennung der Spinalnerven in ähnlichen Fällen.

### Literatur.

*Die Verletzungen der Nerven in der Schultergegend und Axilla. Narkosenlähmung:* Braun, Ueber Narkosenlähmung. Deutsche med. Wochenschr. 1894, Nr. 3. — Krumm, Ueber Narkosenlähmungen. V. Samml. klin. Vortr. 1895, Nr. 139. — Schwartz, Des paralyties post-anesthésiques. II. franz. Chir.-Congr. Semaine méd. 1897, p. 397.

*Traumatische Plexuslähmung:* J. F. Erdtmann, Traumat. paralysis of the upper extremities. N. Y. med. journ. 1897, Nr. 13, p. 697. — Erlenneier, Ueber traumatische Lähmung des Plexus brach. Correspondenzbl. f. Schweizer Aerzte 1882, Nr. 17. — Weir Mitchell, Des lésions des nerfs et des leurs conséquences, Paris. Masson 1874.

## Capitel 5.

**Fracturen der Clavicula.**

Die Fracturen des Schlüsselbeins gehören zu den allerschäufigsten Knochenbrüchen, indem sie 14—16 Procent der Gesamtzahl betragen; sie sind besonders bei Kindern und jugendlichen Individuen nach den Radiusfracturen die häufigsten Knochenbrüche.

Während Gurlt, Bruns und englische Statistiker die relative Häufigkeit mit 15—16 Procent angeben, hat Malgaigne dieselbe mit 10 Procent, Bardenheuer mit 13 Procent, Pitha sogar mit 18,7 Procent berechnet.

Man beobachtet vollständige und unvollständige Brüche (Infractionen), einfache und mehrfache, typische Knickungs- und Torsionsbrüche; relativ selten sind Splitterbrüche und complicirte Fracturen der Clavicula. Nach dem Sitz kann man die sehr seltenen Epiphysenbrüche von denen der Diaphyse trennen und unterscheidet Brüche des Sternal-, des mittleren und des Akromial-Drittels. Am häufigsten erfolgt die Fractur als Schrägbruch im mittleren Drittel (in ca.  $\frac{1}{3}$  der Fälle zwischen mittlerem und äusserem Drittel); die Fracturen des inneren Drittels sind die seltensten. Auch mehrfache Fracturen einer Clavicula (wie sie Franklin durch Hufschlag entstanden beobachtete) kommen vor, rechnen aber zu den Seltenheiten.

Der Schlüsselbeinbruch kommt bei Kindern ziemlich gleich häufig bei beiden Geschlechtern vor und kann bei diesen in mancher Beziehung als die der Schultergelenksluxation der Erwachsenen adäquate Verletzung angesehen werden (Krönlein). Bei Erwachsenen ist das männliche Geschlecht häufiger betroffen, nur  $\frac{1}{3}$  der Fälle betrifft Frauen.

Sehr selten wurde die Schlüsselbeinfractur beiderseits beobachtet (Malgaigne, Schinzinger, Becker, Guinard u. A.).

Bezüglich des Alters ist das erste Decennium am häufigsten betroffen, Clavicularbrüche resp. -Infractionen sind sogar intrauterin (Gurlt nennt 7 Fälle) und intra partum (Gibson) beobachtet worden. Die frühe Verknöcherung der Epiphysenlinien erklärt das relativ seltene Vorkommen von traumatischen Epiphysenlösungen an der Clavicula; immerhin kommen dieselben an der Clavicula vor, wenn sie auch meist nicht als solche erkannt werden.

Fig. 1.



Infraction der Clavicula bei einem 5jährigen Kinde.  
Nach Holmes.

Fig. 2.



Infraction der Clavicula. Nach Bruns.



Die Ursache der Clavicularfractur ist meist eine indirecte Gewalt, Fall auf die vorgestreckte Hand bei fixirtem Ellenbogen und Schultergelenk, wobei der Stoss durch diese auf das Schlüsselbein übertragen wird, das Sternalende der Clavicula sich anstemmt und der Knochen an seiner schwächsten Stelle (Verbindungsstelle zwischen mittlerem und äusserem Drittel) bricht; seltener erfolgt die Fractur bei forcirtem Erheben des Arms durch Muskelzug, ferner durch Lasten, die die Schulter herabdrücken, wobei ein Hypomochlion an der 1. Rippe entsteht, oder durch Einklemmung, z. B. zwischen einen Wagen und eine Wand; endlich durch Schlag auf die Aussenfläche der Schulter. Durch directe Gewalt kann die Clavicula an jeder Stelle, wo sie getroffen wird, brechen (durch Schlag, Stoss, Schuss, Rückstoss des sich entladenden Gewehres, Ueberfahung etc.), am häufigsten ist hier das am meisten exponirte äussere Drittel betroffen.

Die Fälle von Clavicularfractur durch Muskelzug betrafen wohl meist schon vorher erkrankte Knochen (bei Lues, Carcinom) oder abnorm brüchige Knochen. Speciell sind solche Fälle durch Heben von Lasten über den Kopf, beim Handhaben von Häckselschneidmaschinen, durch Schlag, der sein Ziel verfehlte, beim Peitschen, Zuschlagen einer Thüre etc. beobachtet worden.

Die Symptome der Infracturen sind oft sehr geringe, so dass erst die eigenartige rundliche Callusanschwellung darüber aufklärt, warum ein Kind bei Bewegungen des Aermchens (z. B. beim Aufheben etc.) schrie und sich empfindlich zeigte.

Bei vollständigen Brüchen sind die Erscheinungen ausgesprochener. In der Regel besteht lebhafter Schmerz, die Schulter ist gesenkt, der Kopf nach der kranken Seite geneigt, die Abflachung der Schulter bezieht sich mehr auf den lateralen claviculären Theil, die Wölbung des Deltoideus ist erhalten. Der Grad der Dislocation hängt natürlich ab von dem Grad der Zerreissung der Weichtheile und der Art der Gewalteinwirkung. Abgesehen von Querfracturen, die oft nur geringe Dislocation bewirken, besteht meist Dislocatio ad axin und ad longitudinem, so dass die Clavicula verkürzt, die Entfernung zwischen Akromion und Jugulum verringert und infolge davon die Schulterbreite der betreffenden Seite geringer erscheint; die Fragmente bilden meist einen ziemlich ausgesprochenen Winkel mit einander, der einen mehr oder weniger deutlichen Vorsprung bildet, nicht selten kommt es, besonders bei Schrägbrüchen, zu starken Verschiebungen, so dass die Fragmente sogar T-förmig oder Y-artig sich kreuzen können; der Arm ist dann dem Brustkorb genähert, die Achselhöhle nicht so frei zugänglich, wie auf der gesunden Seite. Bei Betrachtung von rückwärts ist der mediale Rand der Scapula von der Linie der Proc. spinosi mehr entfernt, als auf der gesunden Seite. Selten fühlt man gegen die Haut vordringende oder gar dieselbe anspießende Splitter oder aus der Clavicula ausgebrochene Stücke, die man durch Fingerdruck etwas hineindrängen kann.

Durch Verletzungen eines grossen Venenstammes kann es zu ausgedehnten Blutunterlaufungen kommen (Pitha, Gurlt, Erichsen).

Ogle fand bei einem Mann, der durch einen herabstürzenden Ast gegen ein Geländer geworfen worden war, Fractur beider Claviculae mit bedeutendem Bluterguss, und bei der Obduction zeigte sich die Vena jugul. int. durch Splitter

der Clavicula verletzt (erbsengrosser ovaler Riss in derselben) und mehrere Rippen fracturirt.

Durch Druck eines Fragmentes auf den Plexus können auch Parästhesien oder Lähmungserscheinungen entstehen.

Bei den Fracturen im mittleren Drittel wird durch das dem Gesetze der Schwere nach erfolgende Herabsinken des Armes das akromiale Ende nach unten dislocirt, das sternale Ende durch Contraction des Sternocleidomastoideus dagegen nach oben gezogen, ausserdem entsteht, wenn sich das akromiale Fracturende unter das sternale verschiebt, eine entsprechende Verkürzung. In der Regel steht das innere

Fig. 3.



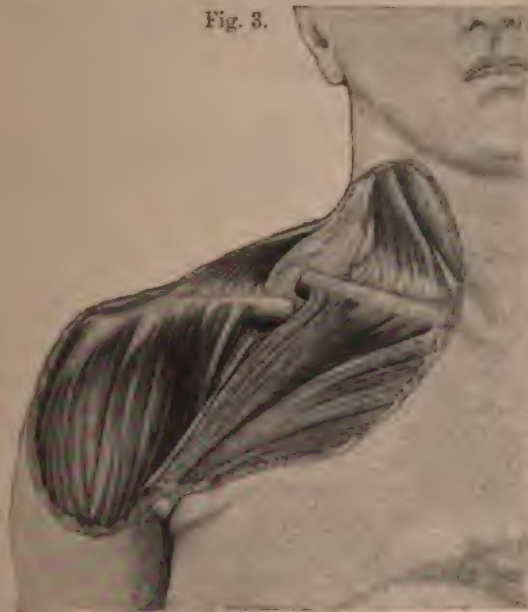

Fractur der rechten Clavicula. Nach Anger.

Bruchstück auf dem äusseren reitend, das erstere tritt mehr weniger dicht unter die Haut und ist meist leicht zu palpieren (Fig. 3).

Bei Fracturen im äusseren Drittel hängt die Dislocation davon ab, ob der Bruch im Bereich des Lig. coracoclaviculare oder nach aussen davon liegt. Brüche im Bereiche des Lig. trapezoid. und rhomboid. verlaufen ohne wesentliche Dislocation (R. Smith), solche nach aussen davon zeigen in der Regel infolge Muskelzuges des Trapezius eine Aufwärtsrichtung des sternalen Theiles des äusseren Fragmentes, während der Akromialtheil durch die innen unten sich ansetzenden Muskeln nach ab- und einwärts gezogen wird; so kann sehr erhebliche Verkürzung, ja rechtwinklige Stellung der Fragmente entstehen.

Bei den seltenen Brüchen des inneren Drittels ist die Dislocation gewöhnlich gering, da das Lig. costoclaviculare von unten und der Musc. sternocleidomastoideus von oben sich so ziemlich in

ihrer Action compensiren. Eigentliche traumatische Epiphysenlösungen sind selten.

Le Gros, Clark beobachteten eine Abreissung der Epiphyse der Clavicula durch Muskelzug bei einem Gymnastiker, der sich am Trapez übend, während er an den Füßen hing, den Oberkörper zwischen den Beinen zu erheben suchte und dabei plötzlich ein Gefühl von Verschiebung am Hals hatte; man konnte deutlich die Epiphysenfractur erkennen, die Epiphyse hatte ihre Beziehung zum Akromion beibehalten.

Die Diagnose der Clavicularfractur ist gewöhnlich eine sehr einfache. Weisen schon Schmerz und Functionsstörung auf den Sitz der Verletzung hin, so ist besonders die Armhaltung, die leicht sicht- und fühlbare Dislocation an der Bruchstelle kaum zu verkennen. Höchstens bei Infracturen der Clavicula bei kleinen Kindern, wo die Veränderungen der äusseren Form ganz fehlen können, wäre ein Uebersehen möglich.

Oft genügt schon die Inspection zur Diagnose, d. h. die charakteristisch nach innen vorn herabgesunkene Stellung der Schulter, die Neigung des Kopfes nach der verletzten Seite (damit Entspannung des Sternocleidomast. erreicht wird); die Verkürzung der Schulterbreite, die sichtbare Prominenz im Verlaufe der Clavicula lassen besonders bei mageren Individuen die Verletzung leicht erkennen, zumal wenn deutliche Blutsuffusion vorhanden. Der Schmerz ist auf ein kleines Gebiet beschränkt, selten ausstrahlend. Auch die Functionsstörung ist charakteristisch, der Arm lässt sich activ nur schwer über die Horizontale erheben. Betastet man nun mit den Fingern vom Sternalende her die Contouren der Clavicula, so constatirt man leicht einen abnormen Vorsprung, einen plötzlichen Absatz im Verlaufe des Knochens und bei abwechselndem Druck fühlt man deutliche Crepitation. Bei Doppel- und Splitterbrüchen lässt sich besonders die abnorme Beweglichkeit constatiren; die Splitter sind bei der oberflächlichen Lage der Clavicula ziemlich deutlich durchzupalpieren, oft förmlich unter der Haut hin und her zu schieben.

Fracturen nahe dem akromialen Ende können eine supraakromiale Luxation vortäuschen, doch wird die heftige Schmerzhaftigkeit der Bruchstelle, die unregelmässige Beschaffenheit der Bruchfläche und die Crepitation leicht vor Verwechslung schützen; schwieriger ist die Differentialdiagnose der Epiphysenlösung des Akromialendes gegenüber Luxation desselben. Die relativ häufigste Fractur im mittleren Drittel könnte bei der herabgesunkenen Stellung der Schulter, der Neigung des Kopfes nach der verletzten Seite und der Functionsstörung auch an Luxatio humeri denken lassen, doch ist im Gegensatz zu letzterer hier die Deltoideuswölbung erhalten und lässt sich leicht constatiren, dass der Oberarmkopf sich in der Pfanne befindet.

Die Prognose ist im Allgemeinen günstig. Die knöcherne Heilung tritt bei Kindern in 2—3, bei Erwachsenen in 3—5 Wochen ein (nach Gurlt durchschnittlich in 28 Tagen), und selbst wenn Deformität zurückbleibt, stört dies in der Regel die Function des Armes nicht wesentlich. Nur Heilung mit starker Dislocation der Fragmente kann mehr weniger beträchtliche Störungen in der Function der Extremität bedingen.

Pseudarthrosen werden selten beobachtet und betreffen fast ausschliesslich das mittlere Drittel; wie ich mich an einem Fall fester fibröser Verwachsung der Bruchenden überzeugen konnte, braucht eine Pseudarthrose die Function nicht wesentlich zu behindern.

Auch stärkere Deformität bei ungenügend behandelter Clavicul fractur muss nicht immer grössere Functionsstörungen bedingen.

Brückencallus, d. h. knöcherne Verwachsung der Clavicula mit dem Proc. coracoideus (R. Smith) oder der Rippe (Albert) kann bleibend die Erhebung des Armes behindern. Durch Druck des Callus oder eines dislocirten Fragmentes wurden auch neuralgische Schmerzen im Verlaufe des Plexus brachialis oder gar Lähmungserscheinungen beobachtet.



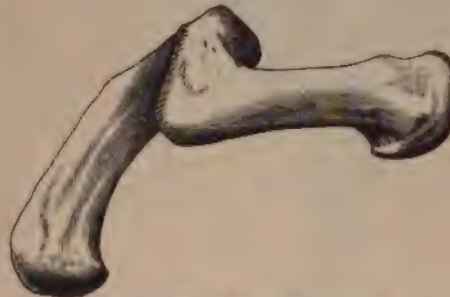

Deform geheilter Schlüsselbeinbruch.  
Nach Bruns.

Functionelle Störungen des Arms (Atrophie der Muskeln etc.) im Gefolge von Clavicul fractur können 10–50 Procent Erwerbsunfähigkeit bedingen. Becker sah 50 Procent Erwerbsbeschränkung infolge doppel-seitigen Schlüsselbeinbruches.

Ich sah kürzlich einen Fall, in dem nach beiderseitiger Clavicul fractur auf der einen Seite Zittern und Schwäche des Armes zurückblieb, was entweder auf Verletzung des Plexus bei dem Trauma oder Druck des etwas voluminösen Callus auf denselben zurückzuführen war.

Bei Clavicul fracturen ohne wesentliche Dislocation, zumal Infracturen, genügt zur Behandlung eine einfache Mitella, und wird eventuell Massage die rasche Heilung begünstigen; so theilt Dagron günstige Erfolge der Massage bei 20 Clavicul fracturen mit. Bei allen Fracturen mit Dislocation aber ist zunächst Reduction geboten, die dadurch geschieht, dass ein Assistent hinter dem sitzenden Patienten stehend mit beiden Händen (eventuell unter Anstemmen des Knies gegen den Rücken) dessen Schultern kräftig nach hinten zieht. Schwieriger ist nun die Retention zu erreichen. Hierzu sind eine Menge verschiedener Verbände empfohlen, doch genügt die Mehrzahl derselben nicht, wie schon die grosse Anzahl der Methoden (Gurlt hat ca. 70 zusammengestellt) vermuthen lässt.

Bei Kindern liess Pirogoff eine fest anliegende Jacke anziehen, brachte den Arm in zweckmässige Stellung und nähte dann an derselben den Aermel, in dem der Arm der verletzten Seite steckte, fest.

Das Heister'sche Kreuz, d. h. Achtertouren, die auf dem Rücken sich kreuzend die Schultern, die man beim Anlegen stark nach rückwärts drängen lässt, nach hinten ziehen, fand früher viel Anwendung (unterstützt von einer den rechtwinklig gebeugten Vorderarm nach oben drängenden Mitella).

Ebenso wurde der Desault'sche Verband (Fig. 5) viel benützt



Nach Einlegung eines Wattekissens in die Axilla wird unter Rückwärtsziehen und Heben der Schulter mittelst schräger und circularer Touren der rechtwinklig gebeugte Ellenbogen nach aufwärts gedrängt und an den Rumpf gehalten. Der Verband wird mit Touren über die gut gepolsterte Fracturstelle vervollständigt und lässt sich, besonders mit Kleisterbinden oder Pappeschienen verstärkt, als zweckmässiger Contentivverband für die Schulter gut verwerthen und auch bei der Clavicularfractur nach den Indicationen des Einzelfalles modificiren. König empfahl hierbei ein Luftkissen etwa von der halben Länge des Oberarms für die Axilla.

Einfacher und recht zweckmässig ist der Velpeau'sche Verband (Fig. 6), welcher bei spitzwinklig gebogenem Ellenbogengelenk sich

Fig. 5.



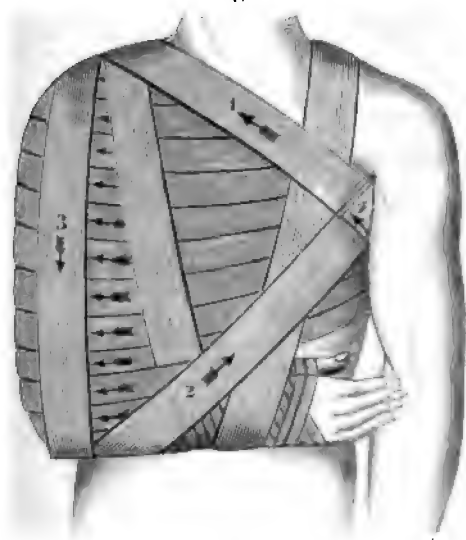

Desault'scher Verband.

abwechselnd aus queren und schrägen Touren zusammensetzt, die sämmtlich von der gesunden Achsel ausgehen und in ihr wieder auslaufen. Man beginnt mit einer Kreistour um Arm und Brust, geht von der Achselhöhle der gesunden Seite nach hinten über den Rücken zur kranken Schulter, vorne am kranken Arm abwärts, um dessen Ellenbogen zur gesunden Achselhöhle und so fortfahrend, bis der ganze Arm bis zur Hand bedeckt ist.

Besonders als erster Nothverband eignet sich der Szymanowski'sche Tuchverband, bei dem mit einem dreieckigen Tuch eine ringförmige Cravatte um die gesunde Schulter gelegt wird, gegen die der obere Theil des Oberarms durch ein zweites

Tuch nach rückwärts gezogen wird, während ein drittes den unteren Theil des Oberarms nach hinten zieht und ein weiteres den Vorderarm nach Art einer Mitella erhebt.

Der E. Moore'sche Verband wird in England viel benützt. Ein  $2\frac{1}{2}$ —3 m langes und ca. 20 cm breites, cravattenförmig zusammengelegtes Tuch (Bettuch) wird gerade mit seiner Mitte unter den Ellenbogen gelegt und von da über die Rückseite des letzteren vorn über die Schulter und von dort über den Rücken in die Achselhöhle der gesunden Seite geführt, während das andere Ende über Ellenbogenvorderfläche und Rücken nach der gesunden Seite verläuft, um hier mit dem anderen Ende vereinigt zu werden. Eine Mitella drängt dabei den Vorderarm leicht in die Höhe.

Mit Recht zu den gebräuchlichsten Verbänden bei Clavicularbruch gehört der Sayre'sche Heftpflasterverband (Fig. 7), der aus drei 3 Querfinger breiten Heftpflasterstreifen besteht. Der erste dieser Streifen, der die Neigung zur Einwärtsrotation des Armes corrigiren

soll, zieht am oberen Ende des Oberarms mit Vermeidung des Radialisverlaufes von der Innenseite zu der Aussenseite und spiralig über die Schulter zum Rücken und bis etwa zur Mammillarlinie der gesunden Seite. Der zweite Streifen, der den herabgesunkenen Arm heben soll, zieht von der gesunden Schulter über den Rücken und rechtwinklig gebeugten Ellenbogen über die Brust bis zur gesunden Schulter zurück. Der dritte Streifen (als Mitella dienend) hebt die Hand herauf und verläuft zur verletzten Schulter zurück.

Helferich empfahl zur Erhöhung der Wirkung Gummibindestücke einzuschalten, ein Verfahren, das ich bei zahlreichen Fällen bewährt fand, doch muss über der Fracturstelle mit einem Stück weichen Filzes gut gepolstert werden, da der elastische Zug sonst über einem vordrängenden Fragment leicht Decubitus bewirken könnte.

So zweckmässig der Sayre'sche Verband — gutes Pflaster vorausgesetzt — ist, so entsteht doch, zumal bei fetten Leuten und empfindlicher Haut, leicht Ekzem darunter, oder es bilden sich unter Umständen Striemen und Erosionen, die zu Wundinfektionen Anlass geben können. Von den Modificationen des Sayre'schen Verbandes sei hier nur der Landerer'sche erwähnt, der den ersten Streifen nicht an dem Oberarm, sondern fächerförmig an der kranken Schulter anlegt.

Wo der Sayre'sche Verband wegen grosser Hitze, z. B. in den Tropen, nicht anwendbar ist, eignen sich am besten Verbände mit elastischen

Fig. 6.



Velppeau'scher Verband.

Fig. 7.



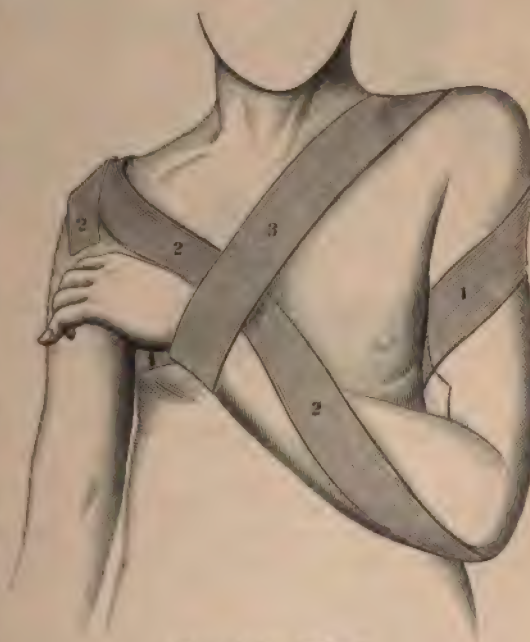

Sayre'scher Verband.

Gurten, wie der Büngner'sche (ein dreitheiliger elastischer Gurt). Der 60 cm lange und 4 cm breite Querstreifen wird um die gesunde Schulter gelegt und hier durch Schnalle befestigt, der mittlere der drei langen (120 cm langen, 10 cm breiten) Bindenstreifen wird über den Rücken hinweg durch die Achselhöhle und um die obere Armparthie der verletzten Seite wieder zur Ausgangsstelle zurückgeführt und hier befestigt, der untere Streifen ebenso weiter unten um den Ellenbogen (um den Arm theils nach hinten zu ziehen, theils zu heben), der oberste geht als Mitella nach vorn, unterstützt das Handgelenk und geht, die Fragmente niederdrängend, über die Bruchstelle und die verletzte Schulter an die Rückseite, um hier an den beiden ersten Streifen befestigt zu werden.

Göschel empfiehlt den elastischen Zug eines Gummischlauches, der nach Anlegung eines rechtwinklig fixirenden Verbandes vom Vorderarm der verletzten Seite über die Fracturstelle herüber schräg über den Rücken

nach dem Oberschenkel der gesunden Seite zieht und hier in genügender Anspannung durch eine Schlinge befestigt wird.

Fig. 8.



Gürtelverband für Schlüsselbeinfractur nach Smith

Der Apparat von Smith (Fig. 8) zeichnet sich ebenfalls durch Leichtigkeit und Billigkeit aus und besteht im Wesentlichen aus einer manschettenartigen, gut gepolsterten, vorn schnürbaren Lederhülse für den Vorderarm, die beiderseits am Ellenbogen nach rückwärts ragt und an der Riemen und Schnallen befestigt sind, die durch den an einem Schulterring an der gesunden Seite angebrachten Ring gezogen und befestigt werden, so dass sich durch festeres Anziehen die verletzte Schulter leicht zurückziehen lässt, während von dem Ring der gesunden Seite eine ebenfalls mit Schnalle zu befestigende Schlinge den Vorderarm der gesunden Seite heraufhält.

Der Heusner'sche Verband (Fig. 9), scheinbar etwas complicirt, ist im Grunde doch ziemlich einfach und, da er am besten alle Indicationen erfüllt, sehr wirksam. Er besteht aus einer um Brust und gesunde Schulter gelegten Umgürtelung als Unterlage für die Extensionsbelastung, einer Umkapselung des Arms aus Stahlstäbchen, Leder und Filz zur Vertheilung des Gegen-

drucks auf Ober- und Unterarm und aus einem zwischen beiden angebrachten Winkelhebel, der sich mit dem einen Ende auf einen Fortsatz des Brustgürtels stützt, mit dem andern die Armkapsel mit der Schulter emporhebt. Der Stahlreif umfasst nur die Brusthälfte der verletzten Seite, welche den Hauptantheil der Last zu tragen bekommt, biegt sich dann stumpfwinklig über die gesunde Schulter hinauf, die ebenfalls einen Theil der Last aufnehmen muss, während er unten durch einen Lederriemen, dessen zwei Endköpfe vorn an dem aufsteigenden Reifenschenkel angeheftet werden, zu einem vollständigen Ringe ergänzt wird.

Zur Vermeidung von Druck muss der Stahlreif der Körperoberfläche



genau angebogen sein und an der Ueberbrückung des gesunden Schlüsselbeins eine entsprechende Ausbiegung besitzen, mit Lederstreifen und Filz unterfüttert sein. Aus der Spitze des stumpfen Winkels steigt an der Vorderseite des Stahlreifens ein flacher Stahlstab als Strebepfeiler *c* frei bis gegen das Sternalende des gebrochenen Schlüsselbeins empor, dessen oberes Ende zur Stütze des Winkelhebels bestimmt ist. Die Armkapsel, im Ellenbogen im rechten Winkel stehend, umfasst nur die Vorderseite, ist hinten mit Schnallengurten geschlossen und reicht nicht ganz bis zur Achselhöhe (die vor Druck bewahrt werden muss). Die Innenschiene erstreckt sich mit einer Auswärtsbiegung vor dem Oberarmkopfe bis nahe zum äusseren Schlüsselbeinrande empor, wo sie mit Schraubenlöchern zur Befestigung des Winkelhebels versehen ist. Der obere Arm des Winkelhebels *b* erstreckt sich wie ein künstlich eingesetztes Schlüsselbein vor dem

Fig. 9.



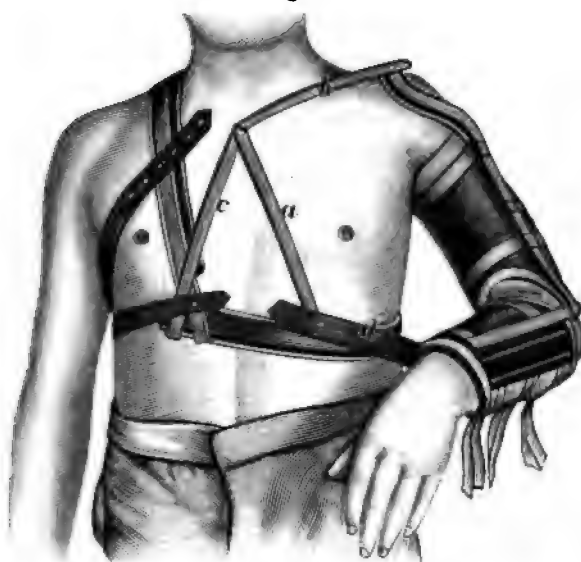

Heusner's Apparat für Clavicularfractur.

gebrochenen Knochen hin und ist innen mit der Strebe *c*, aussen mit der Innenschiene des Oberarms gelenkig verbunden, der untere Arm *a* läuft frei nach abwärts bis auf den Brustgürtel, wo er mit einem Metallknöpfchen versehen endet. Wird nun das untere Hebelende gegen die Achsel der verletzten Seite angezogen und mittelst eines am Brustreif angeknüpften Riemens festgestellt, so steigt die Schulter mit dem andern Hebelarm nach oben und wird gleichzeitig nach rückwärts gedrängt, indem der der Brustwand nach auf- und rückwärts folgende Tragpfeiler dem oberen Hebelarm seine eigene Richtung aufzwingt (und die Lastvertheilung eine so gleichmässige ist, dass kein unangenehmer Druck stattfindet, der Apparat vielmehr ohne Beschwerden wochenlang getragen werden kann).

So gut sich ein derartiger Verband in einer orthopädischen Werkstätte herstellen lässt, so benöthigt doch der Landarzt einen rasch und einfach herzustellenden, sicher wirkenden Clavicularverband, und ein solcher ist, wie ich mich nach den letzten ca. 15 Fällen verschiedener Schlüsselbeinbrüche überzeugt habe, der Braatz'sche Epaulettenverband



(Fig. 10 u. 11). Um die Ellenbogengegend der verletzten Seite wird nach entsprechender Polsterung ein Gypsverband angelegt, dann auf die Schulter der gesunden Seite ebenfalls nach Polsterung eine Art Epaulette mit in Gypsbrei eingetauchter Compresse aus Formleinen (Hessian) gebildet mit einer aus Gypsbrei und Zeugstreifen hergestellten Crista. Nach völliger Erhärtung des Gypses kann mittelst Cambricbindetouren, welche um Ellenbogen der kranken Seite und Schulter der gesunden Seite, resp. Epaulette gelegt sind, der Ellenbogen kräftig gehoben werden, während eine vorher um den Oberarm der verletzten Seite gelegte Bindenschlinge ein Zurückziehen der betreffenden Schulter ermöglicht und durch Feststecken dieser Bindenschlinge vorn am Verband diese Wirkung gesichert wird. Nachdem noch durch einige Zirkeltouren der Verband verstärkt, hängt man die Handgelenksgegend in einen Bindenzügel, der über ein auf die Bruchstelle selbst gelegtes Filzstück zieht und hinten am Rücken mittelst Sicherheitsnadel befestigt wird. Eine Watterpolsterung zwischen Ellenbogenkapsel und Rumpf muss hier vor Druck schützen (Fig. 11).

In der Hospitalbehandlung, zumal wenn die Patienten wegen anderer Verletzungen liegen müssen, sind Extensionsverbände, die mittelst eines breiten Extensionsstreifens und ca. 6 bis 8 Pfd. Gewicht direct am

Oberarm nach oben und hinten ziehen, am Platze (Bardenheuer). Der Arm wird dabei mittelst Heftpflastertouren in der Gegend des Ellenbogens an die Brust und gleichzeitig an eine Latte des Bettrandes an der anderen Seite befestigt (Fig. 12). Im Allgemeinen empfiehlt sich zur Durchführung der permanenten Extensionsbehandlung den Patienten ins Bett auf feste Unterlage zu legen und zwischen den Schulterblättern ein Polster anzubringen, so dass die Schultern nach hinten herabsinken.

Fig. 12.



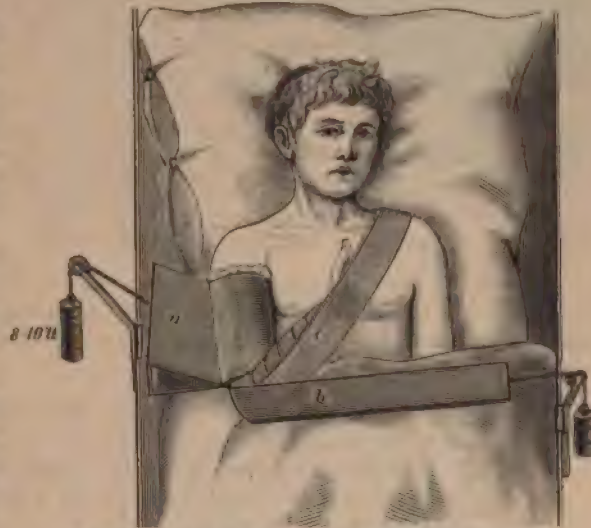

Extension nach Bardenheuer bei Clavicul fractur.

Nur bei sehr rebellischen Fragmenten oder complicirten Fracturen ist die Knochennaht am Platze, wie sie von Dawson, Langenbuch, Bardenheuer, Demons, Lejars<sup>1)</sup> mit bestem

Erfolg ausgeführt wurde (Fèvrier hat 44 Fälle zusammengestellt); Andere (Richter) betonen allerdings mit Recht, dass auch nach der Naht der Erfolg nicht absolut sicher und die Verletzung dadurch wesentlich gefährlicher ist, wenn so die Fractur gewissermaassen zu einer complicirten gemacht wird. Bei den mit Compression des Plexus oder Schädigung der Gefässe einhergehenden Clavicul fracturen muss wohl primär operativ eingegriffen werden (Fèvrier), da sich nur so die dadurch bedingten Beschwerden und Gefahren beseitigen lassen.

Spencer fand in einem operativ mit Känguruhsehnennaht behandelten Falle nach Entfernung eines dreieckigen Splitters das innere Ende des äusseren Fragments schräg und zackig in die wenigen nicht zwischen die Fragmente interponirten Fasern des Musc. subclav. eingespiess, und es liess sich aus frischen Zerreissungen daselbst vermuthen, dass wohl in den nächsten Tagen die Gefässe durch das Fragment verletzt worden wären.

Operatives Verfahren kann auch secundär nöthig werden, wenn ein vorstehendes Fragment die Haut zu perforiren droht, oder wenn ein hypertrophischer Callus durch Druck auf den Plexus brach, Neuralgien oder Lähmungen verursacht, oder auch bei Pseudarthrosen, die wesentliche functionelle Störungen bedingen.

<sup>1)</sup> Lejars empfiehlt eine eigene Umschlingungsnaht (2 circuläre Ligaturen und 2 horizontale Schlingen parallel der Knochenaxe. — Caselli sah 2mal den Draht einheilen. Mit Recht betonen aber französische Autoren (Berger), dass eine Narbe in der Claviculargegend bei jungen Damen möglichst zu vermeiden ist.



So erzielte Küster in einem Fall, wo mehrmalige Anfrischung erfolglos geblieben war, dadurch Heilung, dass er zwei vernickelte Nägel einschlug, die mit Silberdraht verbunden wurden; auch Bardenheuer gelang es in einem Fall von Pseudarthrose mit sehr gestörter Function durch Anfrischung und Vernähung in 5 Wochen Heilung zu erzielen.

Bei den complicirten Fracturen des Schlüsselbeins ist besonders auf eventuelle Complicationen von Seite der Gefässe zu achten. Hier wird man sich um so leichter zur Knochennaht entschliessen, um gute Stellung der Fragmente zu sichern.

Die Schussfracturen unterscheiden sich von den gewöhnlichen complicirten Fracturen der Clavicula dadurch, dass meist noch andere Theile, Rippen, Schulterblatt oder das Innere des Thorax verletzt sind. Selten besteht eine Indication zu primärer Splitterextraction oder gar zur Resection der Fragmente; nur wo dieselben die Gefässe oder Nerven bedrohen, kann ihre Abtragung indicirt sein.

Stromeyer erwähnt, dass er nur einmal bei einer Schussfractur des Schlüsselbeins Veranlassung fand, eine Resection zu machen, weil sich das äussere spitze Fragment in den Plexus eingebohrt hatte und auf andere Weise nicht zu entfernen war.

Auch im weiteren Verlauf können noch Complicationen eintreten. Fischer sah 2mal secundäre Eröffnung der Brusthöhle und Pyothorax im Gefolge von Schussfracturen der Clavicula eintreten.

Die Indicationen für stricte Antisepsis und Ruhigstellung sind die gleichen, wie bei allen Schussfracturen. Stromeyer hält eine Mitella mit Hinzufügung einer Zirkeltour für genügend. Beck warnt speciell vor operativen Eingriffen, wenn nicht ganz besondere Umstände solche indiciren.

#### Literatur.

*Clavicularfractur:* **E. Bratz**, Behandlung des Schlüsselbeinbruchs (Epaulettenverband). *Centrallbl. f. Chir.* 1896, Nr. 1. — **O. Böttner**, Ueber die Behandlung der Schlüsselbeinbrüche u. einen neuen Verband für dieselben. *Deutsche med. Wochenschr.* 1892, Nr. 23. — **Göschel**, Ein Verband für Schlüsselbein- und Akromialfracturen mit stark dislocirten Bruchenden. *Centrallbl. f. Chir.* 1887, Nr. 10. — **H. Lossen**, Ueber Pseudarthrose d. Clavicula. *Würzburg* 1889. — Im Uebrigen s. **Bardenheuer**, l. c. *Operative Behandlung:* **Demons**, Traitement par la suture de certaines fractures de la clavic. 9. congr. franç. de chir. Semaine méd. 1893, Nr. 53. — **Langenbuch**, Die Behandlung d. Schlüsselbeinfractur mit der Silberdrahtnaht. *Deutsche med. Wochenschr.* 1882, Nr. 5. — **G. W. Spencer**, The treatment of fract. of the clav. by incision and suture. *Am. Journ. med. sc.* 1897, IV.

#### Capitel 6.

##### Luxationen der Clavicula.

Die Luxationen der Gelenke des Schlüsselbeins zeigen nur geringe Häufigkeit (4,88 Procent nach Gurlt) und betreffen ziemlich gleich häufig das Sternoclavicular- und Akromialgelenk. Die festen Bandverbindungen (Lig. coracoclav. und costoclav.) machen es leicht begreiflich, dass diese Luxationen ziemlich selten sind, zumal da die spröde Clavicula leichter bricht. Malgaigne, Fischer u. A. halten die Luxation des Akromialendes für die häufigere; dem entspricht auch meine Erfahrung, während ich die von Pitha als die häufigere bezeichnete Sternalluxation wesentlich seltener beobachtete.

## a) Luxationen des Akromialendes.

Die Luxationen des Akromialendes kommen nach oben und unten als complete und incomplete vor.

a) Die Luxation nach oben, Lux. supraacromialis clav. (die eigentlich als Luxation der Scapula nach unten zu bezeichnen wäre), zeigt nach Gurlt und Krönlein eine relative Häufigkeit von 2,4 bis 2,7 Procent, Defranceschi hält sie für viel häufiger, 6 Procent — eine Ansicht, der ich auch beipflichte. Dieselbe kommt vorzugsweise bei Männern in vorgeschrittenem Alter, häufiger als complete, denn als incomplete vor.

Die Entstehung erfolgt fast ausschliesslich durch directe Gewalt-einwirkungen, die das Akromion von oben nach unten treffen, auch das Schlüsselbein wird nach unten gedrängt und stützt sich, wenn diese Bewegung forciert wird, auf die 1. Rippe, das Akromialende wird nach vorn abgehoben und gleitet unter Einreissen des Lig. acrom.-clav. nach oben über das Akromion. Auf diese Weise kann ein Schlag, das Auffallen eines schweren Körpers von oben her, ein Fall auf die Schulter, Ueberfahren (Boudaille) die Luxation bewirken; immerhin gehört eine grosse Gewalt dazu, die starken Bänder zu rupturiren, und Richet nimmt eine congenitale Schwäche dieser Ligamente als prädisponirendes Moment der Lux. supra-acr. an. Der pathologisch-anatomische Befund zeigt die Akromioclaviculargelenkbänder zerrissen (bei der complete Luxation auch das Lig. coracoclaviculare, während die letzteren (nach Bouisson's Versuchen) bei der incomplete Lux. supraacr. intact bleiben). Das Schlüsselbeinende reitet auf dem Akromion (Fig. 13).

Hieraus ergeben sich folgende Symptome: Die Configuration der Schulter ist bei der supraakromialen Luxation eine sehr charakteristische, besonders bei der complete ist der Vorsprung des eckig vorstehenden Akromialendes deutlich zu sehen, und wenn man dem Verlauf der Clavicula folgt, wird man selbst bei starker Schwellung den Absatz leicht fühlen (Fig. 14). Das vorstehende Ende folgt den Bewegungen des Schlüsselbeins. Die Entfernung (Uebereinanderschiebung) der beiden Gelenkflächen des

Fig. 13.



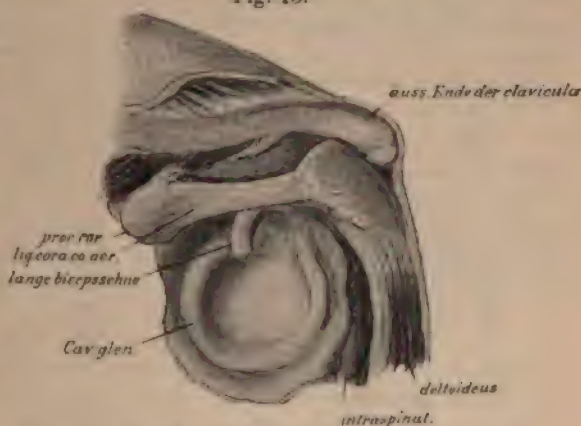

Veraltete Luxatio supraacromialis.

Fig. 14.





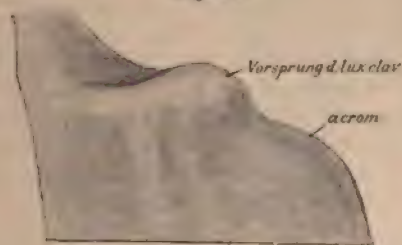

des Schlüsselbeins.

sehr erhebliche (3—4 cm) und dem Scapula als Spreizpfeiler fehlt, die über der Mittellinie geringer auf Seite der betroffenen Seite enger. Der Kopf zeigt, die Schulter erscheint nach hinten, kann nicht gut gehoben werden. Neben ist allerdings die Functions-

luxation ist meist leicht bei Deformität und der deutlich palpabel. Bei Fractur des Schlüsselbeins hier, auch besteht in der Regel bei Druck auf den bestehenden

Subluxation gehalten, indem man Bewegung falsch deutete, was bei Abwesenheit der richtigen Constatirung von Subluxation normaler Stelle vorhandenen und vorhanden ist.

Wird besonders dem fixen Schmerz bei Horizontale zu erheben, allein gehoben werden müssen, jedoch ist, das Akromioclaviculargelenkes besteht. Wichtigste Symptom ist hier das Vortreten des Clavicularende, resp. das Vortreten des Armes.

ständiger Wiederherstellung nicht möglich meist gelingt, ist sie doch aber sehr selten beträchtlichere Deformität der completen Luxation ist Deformität sehr gering. Ich habe gesehen und ich erst kürzlich an einem Patienten, der ihm proponirten Knochennaht ablehnte, ein Velocipedrennen, d. h. eine schnelle Fahrt machen wollte. Im Allgemeinen bleibt, desto stärker auch die Deformität, wenn schwere Lasten nicht mehr getragen werden, speciell Zimmerleute, Packträger, etc. Arbeitsbeschränkt. Auch Zustände, bei denen das Gelenk sah ich nach der Operation öftlicher Verdickung beider Gelenkflächen.

Reposition durch Rückwärtsziehen der Hand des Akromialende die Reposition ist die Herstellung normaler Schulter-Formen Vorsprungs kennzeichnet. Nach dem Versagen hier meist nach dem Cunningham'sche Verband. Pelottendruck (Nélaton) und nachher empfiehlt sich noch die Anwendung. Jedem die Reposition durch Ein-

pondrängen des Ellenbogens und Druck auf die Schulterhöhe erhalten wird, legt man einen langen Streifen kräftigen Heftpflasters mit seinem Ende über das abgewichene Schlüsselbeinende, führt es zunächst an der hinteren Seite des Arms nach der oberen Hälfte des Vorderarms und über ein auf die Ulna gelegtes Filzpolster längs der Innenseite des Arms (unter entsprechendem Anziehen) empor und kreuzt es mit dem Anfangsstück über dem abgewichenen Ende; durch einige circuläre Streifen wird der Heftpflasterstreifen am Oberarm befestigt, eventuell auch durch eine Binde an den Stamm, und der Arm spitzwinklig in einer Mitella aufgehängt.

Auch die Anbringung eines elastischen Gurtcs, eines gummidurchwirkten Bandes (Malgaigne) wird empfohlen, jedenfalls ist die Schulterhöhe hierbei gut zu polstern, da sonst leicht Decubitus entsteht; aus diesem Grund muss der Verband öfters revidirt werden. Delens fixirt den Arm nach Einlegen eines Achselkissens mit einer Kautschukbinde, deren Gänge (nicht zu fest) über Akromialtheil der Clavicula und Ellenbogen geführt werden, den Ellenbogen erheben, das Schlüsselbein herabdrängen. Einen sehr einfachen Apparat hat Leidy Rhoads angegeben. Er applicirt ein Keilkissen mit der Spitze nach oben in die Axilla, legt eine zusammengelegte Compresse über die Schulterhöhe, so dass damit ein Druck ausgeübt wird, indem ein Riemen über die Schulter und unter dem Ellenbogen herum (woselbst ebenfalls gut gepolstert) angezogen wird, während ein unter der anderen Axilla durchgeführter Gurt zum Zurückhalten dieses Riemens dient resp. ein Abrutschen verhindert.

Bardenheuer lässt in Rückenlage mittelst Heftpflastergewichtsextension den Arm, resp. die Clavicula nach unten und von einem Achselkissen aus die Scapula nach oben ziehen, wobei er die Heftpflastertouren auf der Clavicula sich kreuzen lässt. Auch empfiehlt Bardenheuer hier die Extensionschiene (ohne Schulterbügel und Kappe), die je nach der bestehenden Dislocationsrichtung der Clavicula mehr nach vorn oder hinten angebracht wird. Der Arm wird durch eine Schlinge *a*, die in eine nach oben gerichtete Feder der oberen Schienenplatte eingreift, gehoben, während die Clavicula durch die Schlinge *b* nach abwärts gezogen wird (Fig. 15).

Trotz aller dieser Verbände ist das Resultat häufig ein mangelhaftes, und, wie die Acten der Unfallversicherung nur zu deutlich zeigen, bleiben Störungen nicht selten zurück. Man suchte deshalb durch operative Fixation mittelst der Naht bessere Retention und ein sicheres functionelles Resultat zu erreichen.

Fig. 15.

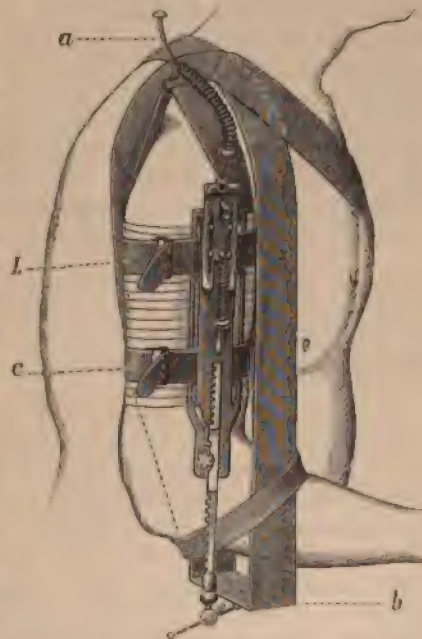

Bardenheuer'sche Extensionschiene für  
Luxatio clav. supraacromialis.

Baum zog durch die Reste des Lig. acromio-clavicul. und coraco-clavicul. je einen Faden von carbolisirter Seide, reponirte die Luxation und knotete (ähnlich wie bei der Volkmann'schen Patellarsehnennaht) die Enden über einer Heftpflasterrolle, verband antiseptisch und legte den Arm in eine Mitella. Helferich u. A. haben dieses Verfahren bewährt gefunden. Tillmans empfiehlt in geeigneten Fällen, besonders bei complicirten Luxationen, die zerrissenen Bandmassen unter antiseptischen Cautelen blosszulegen und durch die Naht zu vereinigen. E. S. Cooper führte die blutige Naht nach Anfrischung der Knochenenden bei veralteter Luxation aus und erzielte vollständigen kosmetischen und functionellen Effect, indem er den Draht erst nach 5 Wochen entfernte. Le Bec führte die Silberdrahtnaht sogar beiderseits 3 Monate nach der Verletzung aus.

Neuerlich sucht man die Drahtschlinge einzuheilen und hat die Drahtsuture auch bei frischen Fällen zahlreiche Anhänger gewonnen. Krecke u. A. heben hervor, dass die Behandlung nicht mit der Wahrscheinlichkeit des günstigen Ausgangs rechnen soll, sondern Heilung mit völliger Beseitigung der Difformität und Wiederherstellung normaler Function anzustreben hat, was durch die Naht der von einander gewichenen Knochenenden in gefahrloser Weise erreicht wird; besonders bei Arbeitern, die auf völlig gute Function der Schulter angewiesen sind, soll die Naht geübt werden, die auch von Paci, Poirier, J. Wolff u. A. angewandt wurde. Krecke erreichte in 2 Fällen primäre Heilung (ohne Drain); er verzichtet auf Drainage, da danach zu leicht eine Fistel zurückbleibt, die später zur Entfernung der Drühte nöthigen kann. Bei solchen genähten Fällen kann von der 2. Woche ab mit activen Bewegungen begonnen werden, so dass auch keine wesentliche Muskelatrophie zu befürchten ist.

Als Beweis für die guten Resultate der Naht sei nur auf die Krecke'schen Fälle und einen Fall von Albers hingewiesen, in dem bei einem Friseur völlig freie Beweglichkeit des Schultergelenks erreicht wurde, so dass derselbe seinen Beruf ganz wieder ausüben konnte.

b) Die Lux. subacromialis ist eine sehr seltene Verletzung, von der wenig mehr als  $\frac{1}{2}$  Dutzend Fälle beschrieben worden sind.

Die Entstehung ist meist auf einen Schlag oder Stoss auf die äussere Seite des Schlüsselbeins zurückzuführen<sup>1)</sup>, während gleichzeitig der Arm abducirt, das Schlüsselbein durch die Gewalteinwirkung nach abwärts getrieben wurde; oder durch die Gewalt wurde das Akromion nach aufwärts getrieben, wie durch Fall auf den Ellenbogen bei fixirter Schulter; zuweilen waren es combinirte Gewalteinwirkungen, wie Fall auf den Ellenbogen bei belasteter Schulter, die die Verletzung bewirkten.

Die Symptome sind meist deutliche: der Rumpf zuweilen nach der kranken Seite geneigt, die betreffende Schulter etwas gesenkt, es besteht Schmerz an der betroffenen Stelle, der durch active und passive Bewegungsversuche noch vermehrt wird. Die Schulterhöhe ist etwas der Medianebene genähert, Ober- und Unterschlüsselbeingrube ver-

<sup>1)</sup> In dem von Koch publicirten Fall kam durch einen Sturz (ca. 10 m tief) in einem Fachbau die Luxation in der Weise zu Stande, dass der Patient von einem Stock durchbrach und auf ein Querbrett zuerst mit der Schulter unterhalb des Akromion aufschlug, bevor er ganz in die Tiefe stürzte.

strichen, die Clavicula senkt sich von der Mitte ab ziemlich schroff nach der Schulter zu, das sternale Ende steht häufig etwas vor; das akromiale Ende fehlt an normaler Stelle, das Akromion selbst tritt deutlich spitz vor, so dass man in frischen Fällen die Gelenkfläche fühlen kann, es erscheint der Mittellinie genähert. Selten besteht Ameisenkriechen durch Druck auf den Plexus, meist sind die Funktionsstörungen nicht sehr bedeutende, die Erhebung des Arms behindert, besonders die Abduction erschwert.

Die Diagnose ist bei den wenig auffälligen Symptomen und der versteckten Lage des luxierten Endes nicht leicht und genaue Localuntersuchung nöthig, besonders ist auf die Depression des äusseren Theils der Clavicula Gewicht zu legen, die man auch bei beträchtlicher Schwellung erkennen kann, wenn man mit den Fingern das Schlüsselbein von innen nach aussen verfolgt, wobei man aussen in der Regel auf die Facette des Akromion stösst, das aussen frei vorsteht (Morel), während es am inneren Rand fehlt. Von dem normalen Stand des Humeruskopfes kann man sich dabei leicht überzeugen.

c) Eine gewissermaassen stärkere Dislocation des Schlüsselbeins nach unten wurde als Lux. subcoracoidea beschrieben, bei der das äussere Schlüsselbeinende unter den Proc. coracoid. dislocirt sein soll (Godemer, Pinjou), was natürlich nur nach Zerreissung aller Ligamente (acrom.-clav., coraco-clav.) möglich ist. Es sind ca.  $\frac{1}{2}$  Dutzend derartige Fälle erwähnt, während allerdings das Vorkommen von Einzelnen (Hamilton) auch bestritten wird. Terrier und Ginestone beobachteten diese Form zugleich mit Schulterluxation.

Von den Symptomen wird der auffallende Vorsprung des Akromion und des Proc. coracoid. und die tiefe Depression im Niveau des äusseren Schlüsselbeinendes zu beachten sein; letzteres zeigt starke Neigung nach aussen, zuweilen stemmt sich dasselbe gegen den Humeruskopf oder ist von der Axilla aus fühlbar.

Die Prognose der Lux. infraclav. ist, auch wenn die Reposition nicht gelingt, keine ungünstige; gewöhnlich folgen keine wesentlichen Funktionsstörungen und bildet sich günstige Nearthrose aus, indem sich Knochen und Muskeln der veränderten Stellung adaptiren. Derartige, ohne wesentliche Funktionsstörung bestehende veraltete Fälle wurden von Fleury u. A. beobachtet.

Die Reposition erfolgt durch Rückwärtsziehen der Schulter oder durch Zug der Schulter, resp. des Arms nach aussen unter gleichzeitigem Empordrücken der Clavicula von unten nach oben meist bei gleichzeitiger Abduction der Schulter und gebeugtem und fixirtem Vorderarm. Zur Retention benützt man ein Achselkissen und fixirt die Hand mittelst Mitella oder entsprechendem Verband auf der gesunden Schulter. Auch die Lux. subcor. liess sich in der Mehrzahl der Fälle durch Zug nach hinten aussen (durch Assistenten) und gleichzeitige Befreiung des Schlüsselbeinendes aus der Fixation unter dem Proc. coracoid. mittelst der Finger reponiren.

## b) Luxationen des Sternalendes der Clavicula.

Von den Luxationen des Sternalendes der Clavicula ist

a) die *Luxatio praesternalis*, bei der das Sternalende nach vorn seine Gelenkfläche verlässt, die häufigste; dieselbe repräsentirt 1,5 Procent der Luxationen überhaupt.

Die Luxation kommt hauptsächlich im mittleren Alter, besonders bei Männern vor; häufiger als complete, denn als incomplete Luxation.

Fig. 16.



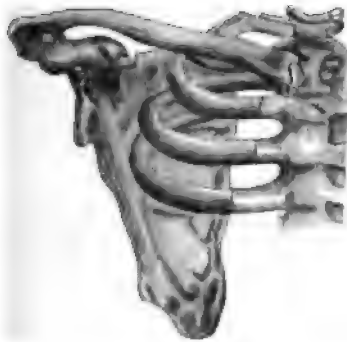

Die Entstehung erfolgt durch übermässige Bewegung der Schulter nach hinten durch Stoss, Fall, Ueberfahrenwerden, Maschinenunglück etc., durch Abgleiten des über die Schulter laufenden Riemens beim Tragen schwerer Lasten. Selten erfolgt die Luxation durch Muskelzug beim Fortschleudern schwerer Gegenstände, bei militärischen Uebungen etc.

Stetter hält die Stellung für eine secundäre, aus der Luxation nach oben entstanden, und den Mechanismus in der Weise, dass eine Gewalt die nach unten gesunkene Schulter von aussen trifft und dadurch das Sternalende gegen die obere

Kapsel an-, resp. durch dieselbe treibt, für häufiger, als den von Hüter beschriebenen (*Hypomochlionbildung* an der 1. Rippe, wenn das Akromion mit bedeutender Kraft nach unten gedrängt wird).

Die Symptome ergeben einen fixen Schmerz in der betreffenden Gegend, der Kopf ist nach der kranken Seite geneigt, die Schulter nach unten gesunken, da der Strebeheber der Clavicula fehlt; das luxirte Clavicularende bildet, zumal in ganz frischen und veralteten Fällen, einen deutlichen Vorsprung auf der Vorderfläche des Sternum, der besonders bei Bewegungen deutlich als solcher erkennbar ist. Die Verlaufsrichtung der Clavicula ist von aussen mehr nach abwärts, an Stelle des Gelenkes ist eine Lücke fühlbar. Der Abstand des Akromialendes der Clavicula bis zur Mitte der *Incisura jugularis* ist verkürzt. Zuweilen besteht durch Druck auf die Nerven Eingeschlafensein des Armes und Ameisenkriechen entlang desselben; manchmal sind die Bewegungen nur äusserst wenig gestört, so dass die Patienten es kaum der Mühe werth halten, ärztliche Hülfe aufzusuchen.

Als Complication wurde die Verletzung zuweilen bei Fractur des Akromion, des Proc. coracoideus oder der oberen Rippen beobachtet.

Die Diagnose kann nur bei bedeutendem Panniculus oder sehr starkem Extravasat, eventuell bei Complicationen auf Schwierigkeiten stossen. Bei Fracturen nahe dem Gelenk fühlt man meist Crepitation. Wenn man wegen starken Extravasats das Vorstehen des luxirten Endes nicht schon durch die Inspection erkennt, fühlt man dasselbe deutlich nach leichter Massage oder man sieht es den Bewegungen der Schulter folgen.

Die Prognose ist im Allgemeinen günstig; auch bei nicht ge-



lungener Retention wurde der Arm gewöhnlich wieder völlig gebrauchsfähig. Fast nie gelingt es, die Deformität ganz zu beseitigen (Hoffa), meist bleibt incomplete Luxationsstellung zurück, in manchen Fällen waren allerdings auch die Functionsstörungen hochgradigere (Fall v. Kornfeld etc.).

Die Reposition gelingt leicht durch Zug der Schulter nach hinten mit Einstemmen des Knies zwischen beide Schulterblätter des auf einem Stuhl rittlings sitzenden Verletzten, d. h. durch eine Rotation des Schultergürtels nach aussen. Die Retention gelingt fast nie, ob man Velpeau- oder Desault'schen Verband, Heftpflasterstreifen mit entsprechendem Polster applicirt oder bruchbandartige Bandagen (Nélaton) tragen lässt.

König rät, Guttaperchaschienen von beiden Seiten her über die Schlüsselbeine zu legen und mit Heftpflasterstreifen zu befestigen. — Demarquay empfiehlt eine nach Gypsabdruck geformte Lederhülse, die mittelst elastischer Züge an Corset oder Beinkleid befestigt wird und die mit bogenförmiger Feder und entsprechender Pelotte zur Retention ausgestattet ist.

Bardenheuer empfiehlt die Gewichtsextension, wie bei Clavicularchacturen, verbunden mit dem Druck einer Pelotte oder einem Malgaigne'schen Stachel. Auch die Bardenheuer'sche Federextensionsschiene lässt sich hier verwenden.

Am meisten leistet die Lagerung auf einem zwischen die Schulterblätter gelegten Kissen und Befestigung des reponirten Sternalendes durch dachziegelartig sich deckende Heftpflastertouren oder durch Streifen mit zwischengelagerten Stücken eines elastischen Gurtes.

Die Retention muss 5—6 Wochen gesichert sein, damit sich die zerrissenen Ligamente durch eine feste Narbe vereinigen können.

Auch operative Maassnahmen wurden empfohlen und ausgeführt, wie Annagelung des Sternalendes in normaler Stellung aufs Sternum, resp. dessen Gelenkfläche mittelst langen Nagels, eventuell Anschraubung desselben oder die Knochennaht; Gross hat die Retention durch eine Metalldrahtnaht empfohlen. Immerhin werden derartige operative Eingriffe nur in Ausnahmefällen vorkommen und erheischen besonders wegen der Nähe der grossen Venen etc. besondere Vorsicht.

Gersuny führte die operative Fixation bei einem 16jährigen Mädchen, das sich zuerst das eine, dann das andere Sternoclaviculargelenk luxirt hatte, auf beiden Seiten aus und erreichte auf der einen Seite dadurch, dass er die Ansatzstelle des *Musc. sternocleidomast.* über die Clavicula hinweg nach der 1. Rippe verlegte, ein dauerndes Resultat.

b) Die *Luxatio suprasternalis*, d. h. die Luxation des Sternalendes nach oben ist wesentlich seltener, als die vorhergehende. Malgaigne hat 5 Fälle gesammelt, Hamilton, Duverney, Macfarlane, Rochester. Morell Lavallée beschrieben weitere Fälle. Das Sternalende ist dabei nach Sprengung der oberen Kapselwand und Zerreissung des *Lig. costoclav.* und *sternoclav.* nach oben zwischen *M. sternocleidomastoid.* und *sternohyoid.* getreten und steht meist nahe dem Jugulum auf dem Brustbein. Zuweilen fand es sich fast bis an den Kehlkopf heraufgezogen.

Die Entstehung der Luxation erfolgt durch Bewegung der

Schulter nach abwärts und rückwärts (Morell Lavallée), ausnahmsweise durch Hypomochlionbildung an der 1. Rippe, meist durch directe Gewalteinwirkung auf die nach unten gesunkene Schulter von aussen her (Stetter), bei Sturz aus dem Wagen etc.

Die Symptome sind folgende: das Sternalende des Schlüsselbeins springt im Jugulum vor, die Schulter ist abgeflacht, nach unten und innen gesunken, die Clavicula fällt von innen nach aussen hin ab, die Ober- und Unterschlüsselbeingrube sind abgeflacht; zuweilen bestand heftiger Schmerz, Unvermögen zu sprechen oder durch Druck auf den Kehlkopf Athemnoth.

Die Reposition erfolgt durch Zug der Schulter nach aussen und directen Druck auf das luxirte Sternalende von oben nach unten. Die Retention gelingt selten vollständig.

Bardenheuer empfahl permanente Extension vom Arm aus, Andere, wie Andrews, den Heftpflasterverband mittelst Touren, die über einer auf das reponirte Sternalende gelegten Compresse sich kreuzen und zugleich den Arm heben sollen. Der Kopf soll dabei durch eine Bandage in Flexion nach vorn und leichter Rotation gehalten werden, um den Sternocleidomastoideus zu erschlaffen.

Bei Druckerscheinungen auf die Luftwege wird man die reponirte Stellung eventuell durch einen antiseptisch applicirten Nagel oder eine Klammer sichern, wodurch in einzelnen Fällen definitive Retention erreicht wurde.

c) Die Luxatio retrosternalis ist selten und kommt als vollständige und unvollständige Luxation vor. Malgaigne konnte 11 Fälle sammeln. Die Luxation kann eine incomplete oder complete sein, und auch der Grad der Verschiebung des sternalen Schlüsselbeinendes hinter das Manubrium ist ein sehr verschiedener, so dass in dieser Hinsicht von Manchen noch Unterabtheilungen gemacht werden. Das luxirte Gelenkende kann auf Carotis communis, Vena jugularis oder subclavia, Vagus oder gar Trachea und Oesophagus drücken und dadurch zu schweren Complicationen führen.

Die Entstehung der Luxation erfolgt entweder durch eine Gewalt, die direct<sup>1)</sup> von vorn nach hinten auf das Schlüsselbeinende wirkt und dasselbe nach Einreissen der Kapsel an der hinteren Fläche nach hinten dislocirt, oder indirect durch eine Gewalt, die die Schulter von hinten her trifft, dieselbe stark nach vorn drängt und dadurch der Anlass wird, dass das starre Schlüsselbein in der entgegengesetzten Richtung nach hinten ausweicht (Unglücksfälle mit Maschinen, Geräthen zwischen Walzen etc.). Bei der complete Sternalluxation der Clavicula nach hinten ist die Kapsel total zerrissen, der Zwischenknorpel in der Regel am Sternum verblieben.

Die Symptome betreffend ist der Kopf gewöhnlich nach der entgegengesetzten Seite geneigt (Bardenheuer). An Stelle des Sternoclaviculargelenks findet sich eine Depression, d. h. das Sternal-

<sup>1)</sup> Huntington beobachtete im vergangenen spanisch-amerikanischen Krieg eine complicirte Luxation des Sternoclaviculargelenks (durch einen Granatsplitter), die neben Fractur des oberen Theils des Sternums bestand und grosse Respirationsbeschwerden hervorrief.

ende der Clavicula fehlt an seiner Stelle, die Schulter steht nach vorn. In der Jugulumgrube (mehr weniger hinter dem oberen Rand des Manubr. sterni) fühlt man einen harten rundlichen Vorsprung, der sich bei Bewegungen des Schultergürtels mit verschiebt. Ober- und Unterschlüsselbeingrube sind in der Regel abgeflacht, der Sternocleidomastoideus springt auf der gesunden Seite stärker vor, die Schulter steht etwas mehr nach vorn, das Akromialende der Clavicula springt stärker vor. Nicht selten bestehen Athmungsstörungen durch Druck des dislocirten Sternalendes gegen die Trachea, in einzelnen Fällen kam es zu förmlichen Erstickungsanfällen (Rodrigues), in der Regel hatten derartige Athmungsstörungen keinen dauernden Charakter und waren mehr weniger vorübergehend. Durch Druck auf die Subclavia fand sich nicht selten der Puls auf der betreffenden Seite abgeschwächt; zuweilen wurden auch durch Druck auf Carotis und Jugularis communis schwere Hirnerscheinungen oder durch Druck auf Phrenicus und Vagus Athemnoth, Singultus, Ohnmachtsanfälle beobachtet. In der Mehrzahl der Fälle fehlten jedoch derartige schwere Erscheinungen und relativ am häufigsten kam es noch zu Schlingbeschwerden (Heister, South), während Respirationsstörungen durch directe Schädigung der Trachea zu den Seltenheiten gehören.

Die Diagnose der Lux. retrosternalis ist aus dem Fehlen des normalen Vorsprungs des Sternalendes, aus dem in der Fossa jugularis fühlbaren Vorsprung und den dadurch eventuell bedingten Druckerscheinungen leicht zu stellen, zumal wenn man die Clavicula von aussen nach innen abtastet und constatiren kann, dass das Sternalende hinter dem Brustbein verschwindet. In einem Fall meiner Beobachtung, der zu Zerreißung der Trachea geführt hatte, war die Deformität sofort durch starkes Hautemphysem verdeckt.

Die Prognose ist nicht ungünstig, da meist auch bei nicht vollständig gelungener Retention doch günstige Function eintritt, so dass z. B. Dienstboten ihrer Arbeit damit nachgehen können; nur in 2 Fällen wurde über ein vollkommenes Resultat berichtet. Complicationen können natürlich die Prognose sehr ungünstig gestalten, wie z. B. der erwähnte Fall mit Ruptur der Trachea und ausgedehntem Hautemphysem durch eitrige Pleuritis letal verlief.

Die Reposition erfolgt durch Rückwärtsziehen beider Schultern mit Einstemmen des Knies zwischen die Schulterblätter oder durch Einlegen eines Polsters in die Achselhöhle und Adduction des Ellenbogens an den Thorax bei gleichzeitiger Impulsion des Köpfchens von rückwärts her. Bei gefährdenden Symptomen wird man eventuell das dislocirte Sternalende mit stumpfem Haken hervorziehen. Auch hier kann zur Retention Lagerung auf einem erhöhten Kissen zwischen den Schultern, eventuell Annageln oder Befestigung mit Knochenklammer in Betracht kommen. Für gewöhnlich genügen die die Schulter nach aussen haltenden Verbände, wie solche bei der Behandlung der Schlüsselbeinbrüche beschrieben wurden.

### c) Doppelluxationen der Clavicula.

Luxationen der Clavicula an beiden Enden zugleich, sogenannte Doppelluxationen der Clavicula, rechnen zu den Raritäten. Lucas

konnte 10 Fälle zusammenstellen. Die betreffenden Patienten waren alle im Alter zwischen 13—39 Jahren (jenseits dieser Altersstufe erfolgen leichter Fracturen); nach Kaufmann betrafen von 8 Fällen 7 männliche Individuen, 6 Erwachsene. Die Entstehung war bedingt durch eine Gewalteinwirkung von hinten aussen her, ein Zusammenpressen beider Schultern, während die eine fixirt war mit gleichzeitiger Torsion des Körpers um die fixirte Schulter; sie erfolgte durch Ueberfahung, Erfasstwerden vom Eisenbahnzug, Fall aus der Höhe, vom Kutscherbock etc. Meist handelt es sich dabei um auffallende Festigkeit des Schlüsselbeins (Porral). Die Symptome sind die der sternalen und akromialen Luxation combinirt, d. h. das ganze Schlüsselbein ist abnorm beweglich, weicht bei Druck von oben auf die Clavicula nach unten aus; bei Druck von unten kann man die ganze Clavicula nach oben schieben, besonders von der Mitte aus sind auch leichte Drehbewegungen auszuführen, d. h. die Clavicula lässt auch passive leichte Rotation zu.

Die Prognose ist nicht ungünstig, in keinem Fall blieb ein dauernder Nachtheil zurück; in den meisten Fällen war das spätere functionelle Resultat günstig. Die Reduction ist in der Regel leicht, gelingt durch Zug an der Schulter nach hinten oben aussen bei gleichzeitigem Druck auf das sternale Ende. Die Retention macht Schwierigkeiten, am besten lässt sich noch mit einem modificirten Sayre'schen Heftpflasterverband die gewünschte Stellung der Clavicula erhalten; in dem Kaufmann'schen Fall blieb Luxat. praesternalis zurück.

Auch pathologische Luxationen bei Verkrümmungen, Gelenkerkrankungen etc. wurden beobachtet. Cooper sah sich in einem Fall bei einer solchen Luxation gezwungen, das Sternalende zu reseciren.

#### Literatur.

- Luxation des akromialen Endes:* *Albers*, Die Naht bei Luxationen im Akromioclaviculargelenk. Deutsche med. Wochenschr. 1894, Nr. 52, S. 969. — *Bardenheuer*, Deutsche Chir. Lief. 63 a. — *J. Bouillon*, Du traitement de la luxat. sus-acromiale de la clavicula. Thèse Paris 1876. — *De Franceschi*, Ueber die supraakromiale Luxation der Clavicula. Berl. klin. Wochenschr. 1893, S. 575. — *L. Dittels*, Zur Behandlung der Luxationen und Fracturen des Schlüsselbeins. Allg. Wiener med. Ztg. 1871. — *J. Galangan*, De la lux. sus-acromiale de la clavicula. Montpellier 1877. — *W. Koch*, Zur Verrenkung des Schulterblatts nach oben. Arch. f. klin. Chir. Bd. 11, S. 559. — *Kreke*, Zur Naht der Luxatio supra-acromialis. Münchener med. Wochenschr. 1897, Nr. 50. — *Leidy Rhoads*, Treatment of acromio clavic. dislocation. Annals of surgery 1898, p. 40.
- Luxation des Sternalendes:* *de Bonagency*, Mém. sur la lux. de l'extr. sternale de la clavicula en arrière. Rev. méd. franc. et étrang. 1834. — *Stetler*, Zur Aetiologie der Luxationen des sternalen Endes der Clavicula. Centralbl. f. Chir. 1885, Nr. 1.
- Luxation beider Enden:* *L. Gross*, De la luxat. simult. des deux extr. de la clavicula et de son traitement. Bull. gén. de théor. méd. et chir. 1874. — *C. Kaufmann*, Die Doppelluxation des Schlüsselbeins. Deutsche Zeitschr. f. Chir. Bd. 24, S. 408.

#### Capitel 7.

#### Fracturen der Scapula.

Die Fracturen der Scapula sind relativ selten und betragen etwa 1 Procent aller Knochenbrüche (nach Bruns 0.86 Procent, nach Richter 4 Procent). Sie kommen vorzugsweise bei Männern vom 21.—50. Jahre, selten bei Frauen, ganz selten bei Kindern vor.



In Hinsicht auf den Sitz des Bruches unterscheiden wir die folgenden Arten der Scapulafractur:

1. Fracturen des Körpers und Winkels der Scapula,
2. Fracturen der Gelenkfläche der Scapula,
3. Fracturen des Halses der Scapula,
4. Fracturen des Akromion und der Spina,
5. Fracturen des Proc. coracoideus.

Am häufigsten sind die Fracturen des Körpers, dann die des Halses der Scapula und die des Akromion (Ricard).

1. Die Fracturen des Körpers der Scapula kommen bald als Fissuren ohne wesentliche Dislocation vor, bald als vollständige Brüche, und zwar als Längs-, Quer-, Splitterbrüche. Am häufigsten sind Querbrüche nach unten von der Spina und der Fossa infraspinata, die zuweilen als Doppelfracturen des Körpers der Scapula auftreten. Die Abtrennungen des unteren und oberen Winkels führen häufig zur Dislocation; am mittleren dünneren Theil beobachtet man oft sternförmige Fracturen.

Die Entstehung ist bedingt durch directe Gewalteinwirkung (Ueberfahung, Stoss auf die Schulter, Auffallen eines schweren Gegenstandes, z. B. in Steinbrüchen beim Sprengen etc.). Sie gehen mit entsprechender Quetschung der Weichtheile, nicht selten mit grösserem schwappenden Blutextravasat einher, oft mit Fractur des Humerus. Bei Lostrennung eines einzelnen Stückes erfolgt gewöhnlich Verschiebung desselben durch die sich daselbst inserirenden Muskeln; so wird beim Querbruch am unteren Schulterblattwinkel durch den Serratus ant. maj. und Teres maj. das untere Bruchstück nach vorn oben aussen gezogen; bei Fracturen des oberen Winkels wird dieser durch den Levator angul. scapulae nach oben innen gezogen. Eine besondere Erwähnung verdienen noch die Schussfracturen der Scapula, die am Rande meist Lochschüsse, in der Mitte Splitterbrüche und nicht selten mit perforirenden Brustschüssen, Rippensplitterung etc. complicirt sind und auch als schwere Zersplitterungen durch grobes Geschoss (Granatsplitter) beobachtet werden.

Fixer Schmerz, abnorme Beweglichkeit einzelner Theile, Veränderungen in den äusseren Contouren der Scapula und Crepitation gehören zu den wesentlichsten Symptomen der Scapulafractur. Dieselben können in manchen Fällen sehr in die Augen fallen, in anderen sehr gering sein; besonders unvollständige und Längsfracturen können sich der Diagnose ganz entziehen.

Die Diagnose stützt sich auf den fixen Schmerz, das Blutextravasat, die behinderte Function und hauptsächlich auf die Crepitation; man tastet den Innenrand der Scapula, sowie die Spina sorgfältig ab, führt dabei Bewegungen mit dem Arm aus, wobei man nicht nur die Crepitation, sondern unter Umständen sogar klaffende Bruchspalten, kantige Fracturenden fühlen wird. Stets ist die Untersuchung im Vergleich mit der anderen Seite auszuführen.

Die Prognose der Fracturen des Scapulakörpers ist (von schweren Complicationen abgesehen) eine günstige, da selbst, wenn es nicht gelingt, die Fragmente in genauer Apposition zu erhalten, doch meist günstige Heilung erfolgt. Denn die unter Umständen etwas unregel-

mässige Form der Scapula behindert die Function wenig, höchstens bei Lastträgern etc. können umschriebene Exostosen nach Hervorstehen eines Bruchstückes etc. zu bleibenden Störungen führen; complicirte Fracturen führen eventuell bei mangelhafter Asepsis zu schweren Phlegmonen, Eitersenkungen und Nekrose.

Die Therapie besteht in Ruhigstellung des an den Thorax angelegten Armes mit Wattepolsterung und fixirendem Kleister-, Leim- oder Wasserglasverband. Gurlt empfiehlt für manche Fälle Panzer aus langen Heftpflasterstreifen.

Die Fracturen des oberen und unteren Winkels des Schulterblattes werden zuweilen als isolirte Fracturen beobachtet, meist durch directen Gewalt bei Schlag oder Stoss, Fall auf den Rücken, z. B. auf der Treppe etc. Seltener entstehen sie wohl durch Muskelzug: So beobachtete Guinard eine solche bei einem Knaben, der von einem anderen gegen den Boden gehalten wurde und sich heftig bemühte, sich freizumachen. Meist ist die Abtrennung des unteren Winkels eine mehr weniger quere, oft noch mit Fissuren in dem Schulterblattkörper verbundene; die Verschiebung ist gewöhnlich eine ziemlich beträchtliche; in einem Fall Sabatier's war das Fragment so spitz, dass es die Haut zu perforiren drohte. Die Diagnose hat sich auf die Erkennung des verschieblichen losgetrennten Stückes neben dem localen Bruchschmerz und der gestörten Function zu stützen.

Bezüglich der Prognose bleibt nicht selten durch Heilung in dislocirter Stellung, Betheiligung der Bursa subscapular. etc. eine gewisse Störung zurück; ich sah in einem Fall das Auftreten einer rundlichen Exostose, die den betreffenden Patienten beim Sacktragen und anderen Arbeiten sehr behinderte, als Folge einer Fractur des Schulterblattwinkels nach Ueberfahrung. Die Behandlung wird sich auf entsprechende Fixirung nach möglichst genauer Adaptirung beschränken. In Fällen mit sehr bedeutender Dislocation kann eventuell auch operatives Eingreifen in Betracht kommen.

2. Von Fracturen des Gelenktheils der Scapula kommen nicht nur Absprengungen einzelner Randstücke (Fig. 17) bei Luxationen des Oberarmes, sondern auch Abquetschungen des ganzen Gelenktheils mit Ausnahme des oberen Winkels vor. Die Verletzung erfolgt meist durch einen Fall auf die Schulter, durch Hyperabduction, wenn die Bänder fester sind als der Knochen.

Die Symptome sind hinsichtlich der Configuration der Schulter ganz die der Luxatio humeri axillaris, doch verschwindet die Deformität sofort, wenn man den Humerus aus seiner dislocirten Lage heraufschiebt, auch die Crepitation, die man hierbei und bei Rotationen des Armes fühlt, lässt die Knochenverletzung erkennen. Die Möglichkeit, den Arm zu adduciren und die Hand der verletzten Seite (wenn auch mit Schmerz) auf die Schulter der gesunden Seite zu bringen, spricht gegen die einfache Luxation. Genauere Diagnose der Verletzung des Gelenktheils der Scapula wird eventuell das Skiagramm ermöglichen.

Fig. 17.



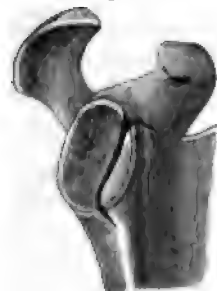

Unvollständiger Längsbruch d. Schultergelenkspfanne. Nach Bruns.



3. Auch von den Fracturen des Schulterblatthalses (Fig. 18) werden unvollständige und vollständige beobachtet. Fracturen des anatomischen Halses, d. h. des Gelenktheils allein sind kaum je rein beobachtet (Gurlt, Spence, Steel), häufiger sind Fracturen des chirurgischen Halses der Scapula, d. h. Abbrechen des Gelenktheils zugleich mit dem Processus coracoideus, so dass die Bruchlinie von der Incisura scapulae nach abwärts geht (Lotzbeck).

Ueber die relative Häufigkeit dieses Bruches liegen verschiedene Angaben vor. Lonadale beobachtete unter 1901 Fracturen des Middlesexhospitals 18 Fracturen der Scapula, darunter 2 des Collum, Lente unter 1722 Fracturen des N. Yorkhospitals 17 Scapularbrüche, darunter nur 1 des Halses. Weber erwähnt unter 16 Schulterblattbrüchen 3 des Collum. Lotzbeck sah unter 12 Brüchen des Schulterblattes 2 des Halses.

Die Entstehung erfolgte meist durch directe Gewalteinwirkung, Schlag, Stoss, Ueberfahung, Sturz aus dem Wagen, Fall auf der Treppe, Fall vom Pferd (Brodhurst), Anstemmen gegen ein Wagenrad, während die Zugthiere plötzlich zurückwichen (de la Motte), sogar durch Schussverletzung (Beck) oder wohl noch seltener durch Muskelzug (G. May beim Ueberwerfen eines Halstuches).

Die Symptome bestehen in Abflachung der Schulter, Prominenz des Akromion, in der Regel Verlängerung des Armes um 2—5 cm; der Humeruskopf ist in der Axilla oft nicht zu fühlen, zuweilen liess er sich abtasten (Cooper, Busch); man fühlt in der Axilla den kantigen unregelmässigen Fracturrand, bei dessen Berührung der Patient lebhaften Schmerz empfindet, der Arm steht abducirt, der Ellenbogen absteheud, die Oberarmachse trifft in ihrer Verlängerung nicht auf das Schultergelenk, so dass grosse Aehnlichkeit mit Luxatio humeri besteht; zuweilen lässt sich das Tieferstehen des Processus coracoideus constatiren, meist aber ist es leicht nachzuweisen, dass derselbe den dem Arm mitgetheilten Bewegungen folgt. Sobald man den Arm im Ellenbogen rechtwinklig gebeugt in die Höhe schiebt und dabei Druck in die Achselhöhle ausübt, lässt sich die Abnormität in der Configuration leicht zum Verschwinden bringen; dieselbe kehrt jedoch, wenn man den Arm ohne Unterstützung lässt, sofort wieder. Man fühlt bei diesen Versuchen, sowie bei den mit dem Arm vorgenommenen Rotationsbewegungen deutliche Crepitation, wenn man die mittleren Finger auf die Gegend des Processus coracoideus, den Daumen auf die hintere Fläche der Schulter auflegt.

Die Diagnose gründet sich vorzugsweise auf den Nachweis der Crepitation und die Mitbewegung des Processus coracoideus bei Bewegungen des Armes, sowie darauf, dass man von der Axilla her nicht die rundliche Contour des Humeruskopfes, sondern die mehr weniger eckige Kante des Fracturrandes fühlt. Beim Scapulahalsbruch sind die Bewegungen des Armes viel freier, als bei der Luxation. Das

Fig. 18.



Partielle Fractur des Schulterblatthalses.  
c unteres abgetrenntes Fragment, b oberer Rand der Pfannenbegrenzung, d intact gebliebener Theil der Cavitas glenoides.

Skiagramm wird auch hier von Bedeutung sein. Als Complicationen wurden gleichzeitige Rippenfracturen (Pitha, Cooper), Bruch des Olecranon und der unteren Humerusepiphyse (Weber) beobachtet.

Die Prognose ist, was die Gebrauchsfähigkeit des Armes anlangt, auch bei Ausheilungen mit einiger Dislocation günstig. Die Heilungsdauer erfordert 5—7 Wochen, in einzelnen der in der Literatur mitgetheilten Fälle wurde speciell die Heilung ohne Deformität mit vollständiger oder nahezu normaler Gebrauchsfähigkeit hervorgehoben (Cooper, Thomsen, Lotzbeck) und nur in wenigen Fällen Heilung mit Pseudarthrose beobachtet (Cooper, Weber).

Immerhin konnte auch eine Patientin Weber's, trotzdem sich ein falsches Gelenk gebildet hatte und der Arm nach abwärts gesunken blieb, den Arm leidlich gebrauchen, doch war sie nicht im Stande, ihn auf den Kopf zu heben.

Die Behandlung muss zunächst für exacte Reduction durch Aufwärtsdrängen des Humerus mit dem Gelenktheil der Scapula sorgen und die Retention durch ein eingelegtes Achselkissen und darüber angelegten Desault'schen Verband (Lotzbeck) oder entsprechend angepasste Guttaperchaschienen (Gurlt) erhalten. Auch Middeldorpf's Triangel wurde vielfach benützt. Heutzutage wird besonders der Sayre'sche Heftpflasterverband ziemlich allgemein angewandt. Bardenheuer befürwortet die Extensionsbehandlung mit Zug des Armes in Bettlage des Patienten schräg nach oben aussen und die Extension des adducirten Armes nach oben, wie Fig. 15 zeigt (durch den Streifen *a*, während *b* die Clavicula und Akromion nach unten drängt, die Gurten *cc* die Schiene am Oberarm fixiren).

4. Die Fracturen des Akromion und der Spina sind bei der oberflächlichen Lage derselben nicht sehr selten und erfolgen meist durch directe Gewalt. Lonsdale rechnet auf 18 Fracturen der Scapula 8 Akromialfracturen. Meist ist das Akromion quer abgebrochen, bei directer Fractur nahe der Spitze. Das Periost ist besonders an der unteren Seite oft erhalten. Die Fractur ist gewöhnlich eine directe, durch Fall auf die Schulterhöhe, Schlag auf das Akromion etc., selten eine indirecte, wie durch Fall auf den Arm, forcirte Action des Deltoïdes (Michou).

Die Fractur des Akromion kennzeichnet sich durch den localen Fracturschmerz, durch die gestörte Function und die deutlich fühlbare Crepitation. Der Schmerz wird durch Druck auf das Akromion deutlich vermehrt. Die äussere Form bietet bei geringer Dislocation der Bruchenden zuweilen fast gar keine Störung dar, zuweilen zeigt sich ein stark vorspringendes Fracturende, das eine Luxat. claviculae supra-acromialis vortäuschen kann.

Die Heilungsdauer beträgt durchschnittlich 4—5 Wochen. Die Prognose ist im Allgemeinen günstig, selten entsteht eine Pseudarthrose, die zuweilen keine besondere Störung der Function bedingt.

Die Behandlung hat nach geschehener Reposition für Retention durch einen der bei Clavicularfractur geschilderten Verbände zu sorgen, am einfachsten durch directe Application eines Filzpolsters auf die Fracturstelle und darüber angelegten Sayre- oder Desault'schen Verband; bei fehlender Dislocation genügt das Tragen einer Mitella. Bardenheuer



empfiehlt die Extensionsschiene oder Extension des adducirten Armes nach oben.

5. Die Fracturen des Processus coracoideus gehören zu den seltensten Knochenbrüchen und kommen am ehesten combinirt mit anderen Verletzungen der Scapula, Clavicula etc. vor. Meist liegt die Fractur an der Basis des Fortsatzes. Zum Zustandekommen einer wesentlichen Dislocation ist die Zerreissung des Lig. coracoacromiale und coraco-claviculare Voraussetzung.

Die Entstehung kann durch directe Gewalteinwirkung (Stoss mit einer Wagendeichsel, Hufschlag eines sich bäumenden Pferdes etc.) bedingt sein, doch sind auch Brüche durch indirecte Gewalt, speciell durch Muskelaction (beim Auswinden der Wäsche, kräftigem Schleudern, bei forcirter Supination des Armes) beobachtet (Holmes, Gurlt).

Auch Epiphysenfractur des Proc. corac. wurde von Bennet bei einem 6jährigen Kinde durch tetanische Convulsionen entstanden beobachtet.

Die Symptome sind bei fehlender Dislocation hauptsächlich der locale Schmerz, die Blutextravasation in der Gegend des Rabenschnabelfortsatzes und die abnorme Beweglichkeit desselben, sowie die Crepitation. Der Schmerz besteht besonders auch bei tiefem Aufathmen und bei ausgestreckter Hand, da hierbei der Pectoralis min. am Fortsatz zerrt (Lossen); bei supinirter Hand ist die Beugung schmerzhaft, in pronirter nicht, da in dieser Stellung die Armbeugung vom Brachialis internus vollzogen wird und der Biceps unthätig bleibt. Nur wenn die Ligamente des Processus coracoideus mit zerrissen sind, wird der abgebrochene Fortsatz vom Pectoralis min., Biceps und Coraco-brachialis nach unten innen gezogen und somit seine Verschiebung zu constatiren sein. Meist sind, wie erwähnt, anderweitige schwere Verletzungen vorhanden, so dass die Symptome der Fract. proc. coracoidei gegenüber diesen zurücktreten. —

Die Schussfracturen der Scapula sind relativ häufig, anderweitige complicirte Scapularbrüche dagegen sehr selten. Meist handelt es sich um Splitterbrüche mit vielen Fissuren und zugleich sind benachbarte Organe (Schlüsselbein, Schultergelenk, Rippen, Lunge etc.) mit betroffen, besonders bei den von hinten oder vorn her erfolgten Verwundungen. Selten erfolgt die Verletzung von der Axilla her, wie Stromeyer einmal beobachtete. Die Blutungen sind beträchtlich; auch bedingt die tiefe Lage, wenn es zu Secretbildung kommt, leicht Verlegung des Abflusses, wodurch septische Erkrankungen begünstigt werden.

Im amerikanischen Kriege wurden 1444 Scapulaschussfracturen mit 12,2 Procent Mortalität beobachtet, davon 12 doppelseitige Fälle. Fischer berechnet für die Schussfracturen der Scapula eine Mortalität von etwa 12,5 Procent, Beck erwähnt 31 Fälle ohne Verletzung der Brust oder Wirbelsäule.

Die Behandlung ist primär eine expectativ antiseptische mit entsprechender Fixirung des Armes an den Thorax. Kommt es zu eitriger Infection und phlegmonösen Eiterungen im Zellgewebe zwischen Musc. subscapularis und Serratus ant. major etc., so muss, um der



Gefahr der Pyämie zu begegnen, energisch eingegriffen und dem Eiter günstiger Abfluss verschafft werden. Nekrotische Knochenparthien werden entfernt, um so mehr, als auch ausgedehnte Defecte nach derartigen Operationen nur geringe Functionsstörungen hinterlassen. Bei rätth, mit der Entfernung nekrotischer Parthien so lange zu warten, bis man sich von deren Lebensunfähigkeit überzeugt, da es manchmal auch gegen Erwarten zur Consolidation komme.

#### Literatur.

**Bardenheuer**, l. c. — **Chauvel**, *Dict.encycl. des sc. méd. art. omoplate* 1881. — **A. Dumont**, *Des fract. du corps de l'omoplate*, Thèse de Strassbourg 1883. — **Gerber**, *Diss.* Erlangen 1892. — **P. F. Hoover**, *Fract. de l'omoplate par action musc.* Philad. med. a. surg. rep. 1893, p. 545. — **E. Castigan**, *Contrib. à l'étude des fract. de l'omoplate*. Thèse de Paris 1877. — **Lotzbeck**, *Die Fracturen des Schulterblattgelenks*. Deutsche Klinik Bd. 19, 1867. — **R. Parker**, 3 cases of fract. of the neck of the scapula. Brit. med. journ. 1855, Aug.

#### Capitel 8.

### Contusionen, Distorsionen und Wunden des Schultergelenks.

Quetschungen und Distorsionen des Schultergelenks sind relativ häufige Verletzungen, aber erst die Erfahrungen der Unfallversicherung haben gezeigt, in welchem hohem Procentsatz sie zu bleibenden Störungen führen, so dass sie durchaus nicht als bedeutungslose Verletzungen angesehen werden dürfen. Sicher liegen in einem Theil der als Distorsionen angesehenen Fälle kleine Knochenabsprengungen, namentlich am Rand der Pfanne (vergl. Fig. 17), sowie Kapselriss mit vor.

Nach Dittmer sind von 28 Schulterquetschungen nur 5 bei durchschnittlicher Behandlung von 9,4 Monaten geheilt, bei 23 war nach 13 Monaten noch eine durchschnittliche Erwerbsunfähigkeit von 21,4 Procent vorhanden.

Es folgt nicht selten auf derartige Traumen eine entzündliche Reizung, die zu langer Schmerzhaftigkeit, zu Ruhestellung und Schonung führt und leicht Versteifungen im Gefolge hat, wenn nicht, anfangs in schonendster Weise, durch frühzeitige Massage und medico-mechanische Behandlung bei Zeiten die Beweglichkeit gefördert wird; im Allgemeinen darf man auf derartige Traumen 1–2 Monate Heilungsdauer rechnen, wobei jedoch viel von der Ausdauer und Consequenz abhängt, mit der gymnastische etc. Uebungen durchgeführt werden.

Bardenheuer empfiehlt activ passive Gymnastik mit Gewichtszug, Hoffa besonders Stabübungen, bei denen der gesunde Arm den kranken unterstützt und gleichsam mitnimmt (sowohl bei Anteversions- als Abduktionsbewegungen); der Patient soll alle Stunden 10–30 solche Bewegungen nach militärischem Kommando ausführen (Fig. 19 u. 20).

Bei bleibender Bewegungsbeschränkung hängt betreffs der Taxirung der Erwerbsbehinderung natürlich viel vom Beruf des Verletzten ab, ob er eine feinere Arbeit, oder solche, die mehr freie Beweglichkeit des Arms (Holzhauer, Steinklopfer etc.) erfordert, leistet.

Wunden des Schultergelenkes kommen durch Stich-, Hieb- und Schusswaffen vor. Während Stichverletzungen des Schultergelenks

nicht zu den Seltenheiten gehören, sind nur in wenigen Fällen Säbelhiebe des Schultergelenks beobachtet worden, bei denen das Gelenk von oben her nach Durchtrennung des Schulterbogens oder mit Abtrennung des Humeruskopfes vom Schafte eröffnet war (Baudens, Larrey). Aus der Lage der Verletzung kann man die Wahrscheinlichkeitsdiagnose stellen, und zwar kann man bei der Eintrittsstelle nach aussen vom Proc.

Fig. 19.



Stabübung zur Mobilisirung des Schultergelenks.  
Ab- und Adductionsbewegungen von der vertikalen Abductionsstellung aus.

coracoideus (bei senkrechtem Eindringen) die Gelenkverletzung als höchst wahrscheinlich annehmen, während Eindringen nach innen vom Proc. coracoideus bei Verlaufsrichtung nach aussen ebenso die Verletzung der Gelenkpfanne oder des Humeruskopfes möglich erscheinen lässt. Viel kommt auf die Stellung des Armes im Moment des Traumas an, indem z. B. bei erhobenem Arm der Deltoideus sich so in die Höhe vorwölbt, dass er durchbohrt werden kann, ohne dass das Gelenk theiligt wird, während bei herabhängendem Arm die Kapsel faltenartig in die Axilla hinabhängt, so dass ein Stich oder Schuss, der von vorn

nach hinten eindringt, die Kapsel verletzen kann, ohne den Knochen zu treffen.

Nur in einer geringen Anzahl von Fällen constatirt man das Ausfliessen der Synovia, meist ist die der Verletzung folgende Gelenkentzündung mit Schwellung, Fieber, hochgradiger Schmerzhaftigkeit erst das sichere Zeichen, dass das Gelenk getroffen war, während von

Fig. 20.



Stabübung zur Mobilisirung des Schultergelenks.  
Ab- und Adductionsbewegungen von der Aductions-  
stellung aus.

Anfang an günstig verlaufende Fälle oft gar nicht als Gelenkverletzungen erkannt werden.

Die Schussverletzungen sind die fast ausschliesslich vorkommenden und wichtigsten Kriegsverletzungen des Schultergelenks.

Dieselben sind relativ nicht selten und betragen 1,3—3,4 Procent aller Schussverletzungen, 10,5 bis 15,9 Procent aller Schussverletzungen der Gelenke, nach Fischer's Beobachtungen vor Metz 6,7 Procent der Schussverletzungen der oberen Extremitäten.

Häufiger wird die linke Schulter

im Ansch

gedeckt

Fällen d

nach unte

schnabelft

der hinter

des M. ter

Es kann

Bogen de

gebrochen

Gewölbebr

Kapselverl

Kapsel alle

gestreift se

den reine l

gen<sup>1)</sup>, fern

bei denen

die Pfanne

zeigen, Loch

isse, bei

denen es zu einem rundlichen Defect kommt, mit oder ohne Fissuren. Die grosse Mehrzahl der Fälle sind Splitterbrüche, bei denen der getroffene Knochen in eine mehr oder weniger grosse Anzahl von Splittern zerrissen ist (besonders bei Nahschüssen).

<sup>1)</sup> Im amerikanischen Rebellionskrieg kamen auf 1328 Verletzungen des Humeruskopfes oder der Scapula 72 Verletzungen des Schultergelenks ohne Knochenverletzung.

Weiterhin unterscheiden wir perforirende Schüsse, die bei den jetzigen Projectilen die grosse Mehrzahl darstellen und solche mit Steckenbleiben der Kugel. Während es früher häufig vorkam, dass die Projectile im Humeruskopf oder an der Pfanne stecken blieben, sind bei den modernen Geschossen mit ihrer grossen Durchschlagskraft im spongiösen Knochen ziemlich glatte perforirende Schusswunden zu erwarten.

Auch indirecte Schussverletzungen der Gelenke kommen dadurch vor, dass Fissuren, von einer Schussfractur des Humerus oder der Scapula ausstrahlend, das Gelenk betheiligen und hierdurch unter Umständen zu Gelenkverjauchung etc. Anlass geben können. In einer relativ grossen Zahl sah man übrigens bei jugendlichen Soldaten die Fissuren bei Schussfracturen der Humerusdiaphyse nicht auf die Epiphyse übergehen.

Sehr selten kommt es zu Luxationen des Gelenks durch die Kugel, von denen immerhin im deutsch-französischen Krieg 9 Fälle beobachtet wurden. Ebenso rechnet es zu den Seltenheiten, dass abgesehen von der Kugel durch diese hereingerissene Tuchfetzen oder andere Fremdkörper in dem Schusskanal steckten. So gedenkt Billroth eines Offiziers, bei dem die Kugel eine Ordensdecoration mit einem Stück Band in den Humeruskopf hineingetrieben hatte. Rupprecht erwähnt einen Fall, in dem ein Büschel Haare ins Schultergelenk mit hineingerissen war.

Relativ häufig werden zumal bei den modernen Geschossen die Fälle sein, in denen mit dem Schultergelenke noch andere Organe getroffen werden; so ist schon aus dem Schleswiger Feldzug ein Fall beschrieben worden, in dem die Kugel an einer Schulter eindrang, beide Lungen (Oberlappen) durchsetzte und durch die andere Schulter austrat. Speciell können die Scapula, der Proc. coracoideus und die obersten Rippen mitverletzt, ebenso auch die Lungen, die Halsorgane und besonders die grossen Gefässe<sup>1)</sup> und Nerven geschädigt sein. Von weniger bedeutungsvollen Complicationen seien nur Zerreissung der Bicepssehne und ausgedehntere Weichtheilzerstörung (besonders bei Granatsplitterverletzung) erwähnt.

Die Prognose der Schultergelenksschüsse hängt natürlich von der Art der Verletzung und den eventuellen Complicationen, ebenso aber auch von der eingeschlagenen Behandlung und deren Erfolge ab.

Die Mortalität betrug ca. 40 Procent für die Schultergelenksschussfracturen, ca. 33 Procent für die Schultergelenksschüsse überhaupt (nach Billroth 42,9 Procent). Gurlt berechnete nach einer aus mehreren Kriegen zusammengestellten Statistik 27,5 Procent Mortalität für conservative Behandlung, 31,05 Procent bei primärer, 29,3 Procent bei secundärer, 46,6 Procent bei intermediärer Resection. Unsere Aufgabe ist es aber, nicht bloss das Leben zu erhalten, sondern auch möglichst eine günstige Function zu sichern; im Allgemeinen ist die spätere Gebrauchsfähigkeit um so schlechter, je schwerer die Schussverletzung und je länger die Dauer des Krankenlagers.

Die Behandlung wird in allen leichteren Fällen eine conservative<sup>2)</sup> sein. Zumal die glatten Perforationen werden unter anti-

<sup>1)</sup> Ca. 20 Fälle im deutsch-französischen Krieg.

<sup>2)</sup> Im amerikanischen Rebellionskrieg wurden  $\frac{2}{3}$  der Fälle expectativ,  $\frac{1}{3}$  der Fälle mit Resection,  $\frac{1}{3}$  mit Entfernung des Glieds behandelt.



septischer Occlusion günstige Resultate geben, wie schon die Erfahrungen von v. Bergmann und Reyher, die bei primär antiseptischer Occlusion nur 9 Procent Mortalität verzeichnen, beweisen. Dass bei conservativer Methode activ vollkommen bewegliche Gelenke zu erzielen sind, zeigen die Erfahrungen von Langenbeck, Berthold, Seggel, Lossen u. A.; hier ist eine entsprechende Nachbehandlung (Elektricität, Massage) von grosser Bedeutung behufs Vermeidung von Ankylose.

Die bisherigen Resultate ergeben relativ viele Ankylosen bei conservativer Behandlung. Während die Mortalität in den neueren Kriegen bei conservativer Behandlung 27,5—35,8 Procent, nach anderen 44,4 Procent betrug (Gurlt), heilten 65 Procent der Fälle mit Steifigkeit, 20 Procent mit partieller Steifigkeit aus (nach Langenbeck 47,1 Procent bewegliche Ausheilung und 52,8 Procent Ankylosen).

Wo bei primärer conservativer Behandlung Versteifung entsteht, kann immer noch (und dann meist unter günstigeren Verhältnissen als im Feld-lazareth) die Resection zur Erzielung eines beweglichen Gelenkes ausgeführt werden.

Nur da, wo schon aus der äusseren Betrachtung der Theile ein Eingriff nöthig erscheint, oder gar schon Fieber und beginnende Eiterung besteht, ist eine Untersuchung der Theile mit dem Finger gerechtfertigt, um dem Befunde entsprechend vorzugehen, indem man entweder bloss Oeffnungen für Drainirung etc. anlegt oder lose Splitter und Fremdkörper extrahirt sowie die Bruchflächen glättet. Partielle Resectionen sind hier oft am Platze, da sie bessere functionelle Resultate erwarten lassen, weil die Verschiebung des Humerusschaftes nach innen bei partieller Resection vermieden wird (Bardenheuer). Erweiterung des Schusskanals und Drainirung ist, wo die Antisepsis durchführbar, der Occlusionsmethode dann vorzuziehen, wenn Fremdkörper im Gelenke stecken und somit ein besserer Einblick in die verletzten Theile wünschenswerth ist. Im Allgemeinen wird die Schnitt-richtung hierbei durch den Wundkanal bestimmt und soll möglichst entlang der Längsfasern des Deltoideus geschehen, eventuell als typischer Resectionsschnitt angelegt werden.

Die primäre Resection des Schultergelenks rath v. Langenbeck nur dann, wenn die Nothwendigkeit der Entfernung des zerstörten Gelenkes unzweifelhaft vorliegt; eine solche nimmt er bei allen ausgedehnten Schussfracturen des Schultergelenks an. Bezüglich der Technik der Resection siehe weiter unten.

Nach dem deutschen Sammelbericht über den deutsch-französischen Krieg ergibt sich für die Schultergelenksresection eine Mortalität von 41 Procent. Nach einer Statistik Fischer's ist die Gesamtmortalität nach der Resection des Schultergelenks nach den letzten Kriegen 35,3 Procent.

Die primäre Resection des Humeruskopfes allein ergab 32 Procent (die primäre Resection des Kopfes und der Schultergelenkspfanne 27,9 Procent) Mortalität im deutsch-französischen Krieg, im amerikanischen Rebellionskriege 31,06 Procent. Die intermediären und secundären Resectionen sind gefährlicher: 38,59 Procent Mortalität im amerikanischen Feldzug, 40,0 im deutsch-französischen Krieg.

Intermediäre und secundäre Schulterresectionen werden nothwendig, um durch die Entfernung der fracturirten Gelenktheile möglichst einfache Wundverhältnisse zu schaffen und die Gefahren der Eiterretention

möglichst zu umgehen. Sie sind indicirt, wenn die conservative Methode misslang, die Antisepsis ungenügend war und sich die Eiterung durch einfache Incisionen nicht beherrschen liess. Die Ausdehnung der Resection wird sich nach der Zerstörung resp. Zersplitterung der Theile richten, bei Totalzerschmetterungen des Gelenks ist natürlich die totale Resection geboten, resp. bei starker Splitterung der Pfanne diese mit zu entfernen. Zahlreiche Fälle, in denen grosse Theile der Diaphyse mit entfernt werden mussten oder später nekrotisch wurden, gaben doch noch günstige Resultate.

Für die modernen Projectile mit grosser Durchschlagskraft, die unter Umständen nur einen scharfen Kanal durch den Knochen bohren, wird die primäre antiseptische Occlusion und Conservativbehandlung das meist geübte Verfahren sein, zumal wenn das Skiagramm Splitterung ausschliessen liess. Immerhin wird der Schulterresection bei der Behandlung der Schultergelenksschüsse ein grosses Feld bleiben, und Fälle, wie sie von Langenbeck und Bergmann beschrieben, in denen Offiziere nach der Resection wieder diensttauglich waren, reiten und den Säbel führen konnten, dürfen uns über ihren Werth nicht zu ungünstig urtheilen lassen.

Unter 162 Schulterresektionen des deutschen Sammelberichtes für 1870/71 wurde 3mal ein vollständig brauchbarer, 38mal ein vollständig unbrauchbarer Arm constatirt, 21mal folgte gute, 35mal mässige, 65mal geringe Brauchbarkeit.

Gurlt berechnet in seiner Sammelstatistik 38,68 Procent Schlottergelenke und 6,8 Procent Ankylosen nach Schulterresection und fand ein sehr gutes Resultat bei 1,97 Procent, ein gutes in 42,25 Procent, ziemlich beschränkte Beweglichkeit (Nothwendigkeit eines Stützapparates) in 47,88 Procent, ein schlechtes Resultat in 7,98 Procent, — im Allgemeinen 44,13 Procent günstige gegenüber 55,86 Procent ungünstigen Resultaten. Culbertson berechnet 2,74 Procent vorzügliche Resultate, 22,23 Procent nützliche, 1,03 Procent werthlose Gliedmaassen nach der Resection. Die partiellen Resectionen nach Schussverletzung gaben nach Gurlt nur 27,8 Procent Schlottergelenke, dafür 23,47 Procent Ankylosen, während die Totalresektionen der Schulter 36,22 Procent Schlottergelenke und 23,47 Procent Ankylosen ergaben.

Nur in Fällen von Schultergelenkschüssen mit irreparablen Verletzungen der Extremität, namentlich der grossen Gefässe und Nerven, kann die Indication zur primären Exarticulation vorliegen, zumal bei Verletzungen durch grobes Geschütz. Diese Operation, die in früheren Kriegen eine grosse Rolle spielte (Pirogoff spricht von 30 Fällen nach dem ersten Bombardement von Sebastopol), wird heutzutage durch die verbesserten Chancen der conservativen Behandlung und der Resection wesentlich eingeschränkt und ist schon in den letzten Kriegen relativ selten ausgeführt worden.

Die Mortalität der Exarticulation im Schultergelenke betrug nach dem deutschen Berichte über den 70er Krieg noch 50 Procent, nach einer Sammelstatistik an neueren Kriegen 43,1 Procent.

#### Literatur.

**E. H. Bradford**, Sprains and disabled joints. Boston med. a. surg. Journ. CXXXI, p. 166. — **Langenbeck**, Ueber Schussfracturen der Gelenke und ihre Behandlung. Berlin 1868. — **G. A. Ols**, The med. and surgical history of the war of the rebellion 1876 Washington, vol. II. — **Fischer**, Handb. d. Kriegschirurgie. Stuttgart 1882. — **Sanitätsbericht** über die deutschen Heere im Kriege gegen Frankreich. Berlin 1889. — **Trendelenburg**, Heilung von Knochen- und Gelenkverletzungen unter einem Schock. Arch. f. klin. Chir. Bd. 15, S. 462.

## Capitel 9.

**Knochenbrüche am oberen Ende des Oberarmes.**

Die Humerusfracturen im Allgemeinen haben eine relative Frequenz von 7 Procent (Bruns). Das obere und untere Ende werden ungefähr gleich häufig betroffen (Bruns), die Diaphyse doppelt so häufig. Poirier fand unter 61 Fällen 41mal das obere, 12mal das untere, 15mal die Mitte gebrochen.

Die Fracturen des oberen Humerusendes kommen mit Vorliebe in vorgerückterem Alter vor, wenn der Knochen in seiner Resistenz vermindert ist, doch auch in jungen Jahren ist durch die

Fig. 21.



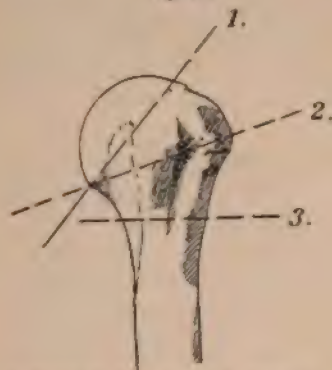

1. Fractura colli anat., 2. Fractura pertubercularis, 3. Fractura colli chirurgici.

Fig. 22.



Fractura pertubercularis mit Fractura colli anat. (Y-Fraktur mit Abduction und Verschiebung).

Fig. 23.



Fractura subtubercularis mit Abduction und Einklinkung (von vorn gesehen).

Epiphysenlinie eine geringere Widerstandsfähigkeit gegeben. Dieselben sind wesentlich häufiger bei Männern als bei Frauen (35 Männer auf 2 Frauen, Decamp).

Die extracapsulären Fracturen sind viel häufiger, als die intracapsulären. Nach Kocher können wir je nach dem anatomischen Sitze folgende verschiedene Formen unterscheiden:

a) Die supratuberculären (intracapsulären) Fracturen:

1. Die Fractur des Kopfes.
2. Die Fractur des anatomischen Halses (Fig. 21 1.).

b) Die infratuberculären Fracturen:

1. Die Fractura pertubercularis mit Einschluss der Fractur der Epiphysenlinie (Fig. 21 2.).
2. Die Fractura subtubercularis entsprechend der Fractur des chirurgischen Halses (Fig. 21 3.).
3. Durch Combination je zweier Fracturlinien können Y-Fracturen entstehen (Fig. 22).
4. Die isolirte Fractur des Tubercul. majus oder minus.

Die Fracturlinie verläuft meist mehr oder weniger quer, seltener schräg oder stärker zackig. Nach der Entstehung kann man Com-



pressions-, Ab- und Adductions-, Flexions-, Extensions- und Rotationsfracturen unterscheiden. Die Compressionsfractur kann supra- und infratuberculär vorkommen, die Biegungsfractur (durch Knickung oder Riss) ist stets infratuberculär, da nur derjenige Theil des Kopfes bei Stoss und Bewegung fixirt wird, der noch in das Bereich der Kapsel- und Sehnenansätze fällt, der infratuberculäre Theil nicht.

Die reinen Formen sind selten, die combinirten häufig, die theils supra-, theils infratuberculär, theils intra-, theils extracapsulär sind. Diese combinirten Formen lassen sich durch Druck von aussen und durch Druck von unten ziemlich leicht herstellen, wie Kocher an der Leiche constatirte.

Oft ist bei den Fracturen des oberen Humerusendes keine besondere Dislocation vorhanden, zuweilen sind sie eingekeilt, d. h. das Fracturende des Halses kann in die Spongiosa des Kopfes hineingetrieben sein, so dass es mehr oder weniger fest darin steckt.

#### a) Die supratuberculären Fracturen.

Die Fracturen des Humeruskopfes kommen als vollständige und unvollständige Brüche vor, letztere als Fissuren oder theilweise Aussprengungen.

Als eine typische Fractur lässt sich nur die **Fractur des anatomischen Halses** abgrenzen, die selten vorkommt und nach Albert 20mal seltener ist als die des chirurgischen Halses. Sie wird vorwiegend bei alten Leuten beobachtet, da bei ihrem Zustandekommen der senile Knochenschwund von Bedeutung ist. Der abgebrochene Kopf kann eingekeilt, dabei zugleich nach aufwärts oder abwärts verschoben, ja er kann luxirt oder völlig umgedreht sein, seine Bruchfläche der Pfanne zukehrend.

Von den Symptomen ist, da Schwellung und Deformität in der Regel gering, der Schmerz das erste, der, wie meist bei Gelenkfracturen, sehr heftig ist und bei passiven Bewegungsversuchen erheblich zunimmt. Die sofortige völlige Funktionsstörung, die in der nächsten Zeit noch in hohem Grade anhält (und nicht, wie bei blosser Contusion, sich rasch bessert), ist nach Kocher ebenfalls sehr bezeichnend. Suffusion kommt in der Regel erst nach 1—2 Tagen (zuerst im Bereich der inneren Armfläche) zum Vorschein und verbreitet sich in der gewöhnlichen Weise. Bei der Palpation findet man beträchtliche Druckempfindlichkeit des Kopfes und einen charakteristischen Schmerz bei Stoss von unten; bei der Erhebung des Arms kann man von der Axilla her einen directen Druckschmerz hervorrufen und Crepitation (besonders bei Rotationsbewegungen des Arms) constatiren, die nur bei der Einkeilung fehlt; gelegentlich kann man auch Beweglichkeit eines Fragments nachweisen. **Abflachung der Schulter, eventuell Verkürzung und die Möglichkeit,**

Fig. 24.



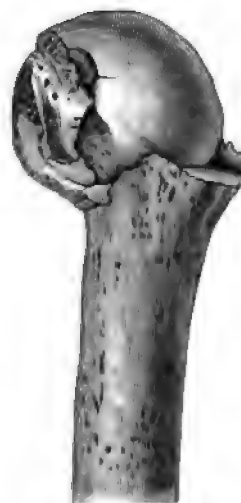

Intracapsuläre Humerusfractur mit Einkeilung (nach Malgaigne).



leichter als normal den Arm nach abwärts zu ziehen, sind weiterhin zu beachten.

Die Diagnose berücksichtigt ausser den genannten Symptomen

Fig. 25.



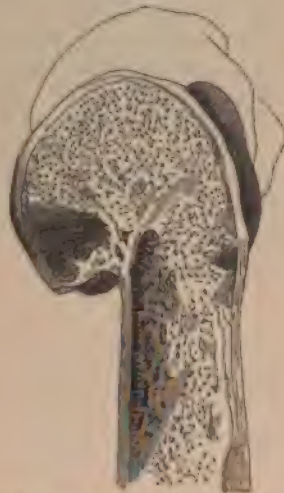

Intracapsuläre Humerusfractur  
nach der Heilung im Durchschnitt.

Fig. 26.



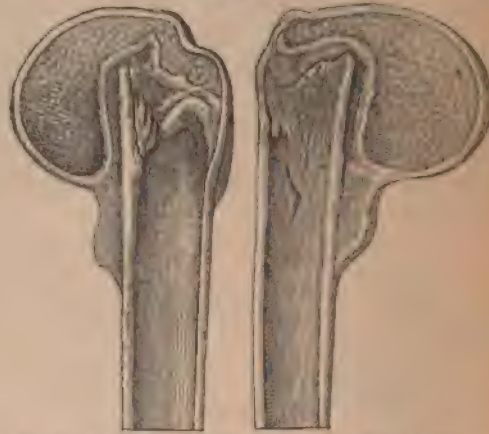

Fractur des Collum anatomicum nach der Heilung  
im Sagittalschnitt.

den Umstand, dass die unter dem Akromion angelegte Fingerspitze bei Rotationen des Arms die Mitbewegung des Oberarms fühlt (was bei Fracturen des chirurgischen Halses nicht der Fall ist); man fühlt nirgends den

Fig. 27.



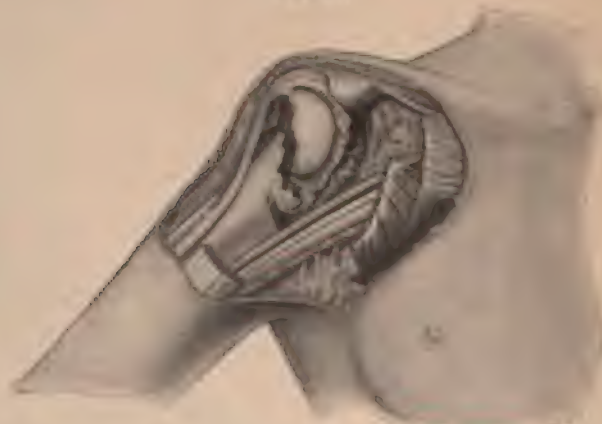

Fractur des Humerus im Collum anatomicum. (Nach Anger.)

abgewichenen Kopf, wie bei der Luxation. Zur Differentialdiagnose von Luxation ist es hauptsächlich wichtig, dass der Arm bei der Fractur dem Körper anliegt oder sich leicht anlegen lässt und dass die Rotation

des Arms sich ohne grossen Widerstand ausführen lässt, was bei der Luxation keineswegs der Fall ist.

Die Prognose der *Fractura coll. anatomici* ist eine zweifelhafte; vollständige Wiederherstellung danach tritt relativ selten ein. Es ist zwar Vereinigung beobachtet, selbst wenn der Kopf um seine Achse gedreht war (Smith, Hamilton), da in der Regel Kapselreste und Periostbrücken mit dem Kopf in Verbindung bleiben, doch kommt es häufiger, besonders nach entzündlicher Infiltration zur Ankylosierung oder, wenn die Kapsel und die *Art. circumfl. ant.* zerrissen sind, zu Nekrose des oberen Fragmentes.

Mehrere in der Literatur als Fracturen des anatomischen Halses beschriebene Fälle sind thatsächlich Epiphysenlösungen, so eine angebliche complicirte Fractur des anatomischen Halses des Humerus, welche Nancréde bei einem 14jährigen vom Baum gestürzten Jungen beschrieb, bei dem der leicht gesplitterte Schaft durch die untere vordere Parthie des Deltoidens hervorgetreten war und eine ziemlich ausgedehnte Resection nöthig wurde.

Die Behandlung der supratuberculären Fractur ist zuweilen eine ziemlich einfache, bei eingekeilten Fracturen genügt eine Mitella, weiterhin vorsichtige Massage und baldige Gymnastik. Die Extensionsmethode liefert nach Bardenheuer in 4—5 Wochen gute Heilungsergebnisse; eventuell ist die Neigung des Humerus, nach dem *Proc. corac.* sich zu verschieben, durch einen Zug nach aussen zu bekämpfen oder der Arm durch ein Achselkissen in der Axilla etwas abzuhebeln, während er zugleich in einer dem Körper genäherten Stellung nach abwärts gezogen wird. Es mag hier die Bardenheuer'sche Federextensionsschiene Vorzüge vor anderen Schienen haben.

Nach Kocher ist bei intracapsulärer Absprengung eines Fragmentes die operative Therapie, d. h. die Entfernung des betreffenden Theils aus dem Gelenke, die rationellste, da nur so, aseptischen Verlauf vorausgesetzt, ein günstiges Resultat zu erreichen ist. Von anderen Chirurgen ist das Einschlagen von Nägeln, Einschrauben von Stahlstiften empfohlen. In manchen Fällen wurde erst secundär wegen Nekrose eingegriffen (Bardenheuer).

Vor allem soll bei intracapsulären Fracturen die Gelenksteifigkeit verhütet werden: deshalb sind alle festen und zu lange belassenen Verbände zu vermeiden und Massage und Muskelübungen frühzeitig einzuleiten und fortzusetzen.

#### b) Die infratuberculären Fracturen.

Von den infratuberculären (extracapsulären) Fracturen unterscheidet Kocher in Analogie mit den Fracturen am oberen Ende des Oberschenkels zwei typische Formen: die *Fractura pertubicularis*, bei der die Fracturlinie noch durch die Tuberkelmasse geht und die bei jungen Leuten die *Fractura epiphysaria* darstellt, und die *Fractura subtubicularis*, d. h. die Fractur des chirurgischen Halses, die überwiegend häufigste Fractur des oberen Humerusendes. Zahlreiche Varietäten dieser zwei Haupttypen kommen durch die Verschiedenheit der einwirkenden Gewalt (Ab- und Adductionsfractur, Rotationsfractur) und des hierdurch bedingten Verlaufs der Fracturlinie, sowie der typischen Dislocation zu Stande. Fig. 28—32

zeigen die wichtigsten derselben in charakteristischer Weise nach Zeichnungen Kocher's.

Die Fractura pertubercularis entsteht in der Regel durch einen Stoss, welcher die Schulterwölbung von aussen trifft, noch öfter

Fig. 28.



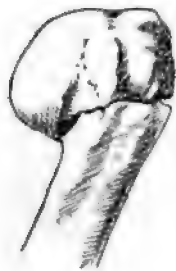

Fractura pertubercularis mit Adduction und Einkellung (von vorn).

Fig. 29.



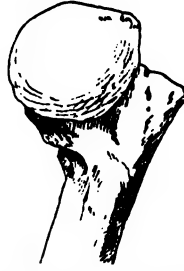

Fractura pertubercularis (von medialer Seite gesehen) in Adductions- und Extensionsstellung.

Fig. 30.



Fractura pertubercularis mit Abduction und Verschiebung nach vorn innen.

von unten und aussen zugleich bei an den Körper gelegtem Arme, wobei der Ellenbogen oder der hintere äussere Umfang der Tuberculumparthie den Hauptstoss auszuhalten hat. Hier ist die Adductionsfractur häufiger: der Stoss gegen den Ellenbogen wirkt bei

Fig. 31.



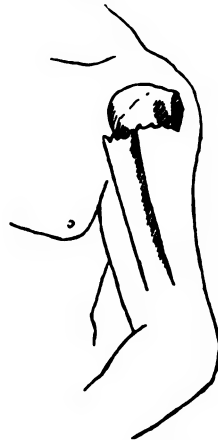

Fractura pertubercularis mit Abductionsstellung des unteren Fragmentes.

Fig. 32.



Fractura pertubercularis mit Extension und Verschiebung nach vorn (von lat. Seite gesehen).

dem durch Bänder und Kapsel festgehaltenem Kopfe im Sinne der Adduction und Rückwärtsbewegung der Oberarmdiaphyse und diese dislocirt sich nach vorn oder nach vorn und aussen.

Die typische Form der Adductionsfractur illustriert Kocher durch ein entsprechendes Präparat seiner Sammlung. Ich bin in der Lage, ein ganz analoges



Präparat meiner Sammlung anzuführen, wobei ebenfalls Corticalis und Diaphyse am medialen Umfange in die Spongiosa des Kopfes hineingetrieben und die Knickungsstelle auf der lateralen Seite nicht ganz in gleicher Höhe sich befindet, sondern etwas höher durch die Tubercula hindurch geht.

Die Abductionsfractur ist bei der Fractura pertubercularis wesentlich seltener. Die pertuberculären Fracturen sind relativ häufig eingekeilte (s. Fig. 28).

Das eigentliche Kernbild der Fractura pertubercularis bildet die Epiphysenfractur (Epiphysenlösung). Abgesehen vom Neugeborenen, wo sie eigentlich eine subtuberculäre Ablösung ist, kommt sie am häufigsten bei älteren Kindern bis gegen das 20. Jahr vor. v. Bruns beobachtete unter 15 Epiphysenfracturen 8 des oberen Humerusendes. Humeruskopf und Tuberculum majus, von denen jedes einen eigenen Knochenkern besitzt, verschmelzen im 5. Lebensjahre zu einer Epiphyse, diese aber verschmilzt mit dem Humeruskopf erst im 20. Lebensjahre. Die Epiphysenlinie rückt allmählig auf der lateralen Seite in die Höhe, so dass die Epiphysenfractur mehr den Charakter der Fractura pertubercularis annimmt.

Was die Entstehung anlangt, so kommt sie beim Neugeborenen (bei dem der Humeruskopf noch in toto knorplig) in der Regel durch einen quer wirkenden Druck von hinten oder von innen her und besonders durch Rotation zu Stande. Den Anlass zum Epiphysenbruch im späteren Kindesalter gibt in der Regel ein Sturz aus der Höhe auf die Schulter.

Den anatomischen Befund bei Epiphysenfractur des Humerus, die eigenthümlich höckerige Oberfläche des oberen Diaphysenendes und

Fig. 33.



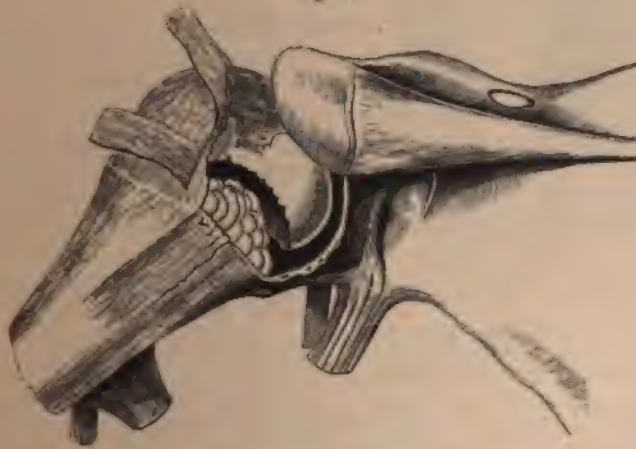

die zuweilen unvollständige Zerreissung des Periosts zeigt in charakteristischer Weise die Fig. 33, seltener ist das Tuberc. majus mit abgesprengt.

Die Symptome dieser Fractur sind hie und da keine beträchtlichen. Bei Neugeborenen ist ausser der Functionslähmung in der Regel



nur der Schmerz, den ein unvorsichtiges Anfassen des Arms hervorruft, deutlich ausgesprochen. Die Dislocation ist oft sehr gering, die Schulterwölbung erhalten, da der Gelenkkopf an normaler Stelle bleibt. Der Gelenkkopf wird in der Regel durch die Auswärtsrotatoren nach aussen gezogen, während der Pectoralis und Latissimus die Diaphyse nach einwärts drehen, so dass der Arm in Innenrotation zu stehen kommt. Zuweilen kann eine Abduktionsstellung des Arms, ähnlich wie bei einer Luxation, bestehen. In den meisten Fällen ist jedoch das Diaphysenende nach vorn und innen verschoben, so dass eine eigenthümlich eckige Prominenz entsteht, die besonders bei Betrachtung von der Seite (Fig. 34) oder von oben auffällt. Crepitation lässt sich constatiren, doch hat dieselbe etwas eigenthümlich Weiches (Knorpelcrepitation).

Bei kleinen Kindern wird die Epiphysenfractur leicht falsch gedeutet, da die Symptome geringfügig, die Schulterwölbung erhalten, die Dislocation sehr gering ist. Bei älteren Kindern ist die auffällige Dif-

Fig. 34.



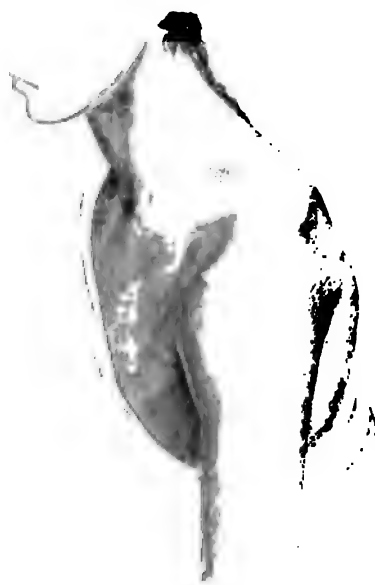

Epiphysenfractur mit Dislocation des Diaphysenendes nach vorne. Nach einer Beobachtung aus der v. Bruns'schen Klinik

formität, die ausgesprochene Achsenabweichung nach vorn, die fühlbare Kante des Diaphysenendes, die Knorpelcrepitation meist so charakteristisch, dass die Diagnose leicht zu stellen ist. Auch die Unterscheidung von einer Luxation fällt nicht schwer, da die Wölbung des Deltoideus nach aussen erhalten und beim Einpressen der Finger unterhalb des Akromion der Humeruskopf an normaler Stelle zu fühlen ist. Fixirt man letzteren (mit den Fingern auf den Tuberculis), so überzeugt man sich leicht, dass er bei Rotationen des Armes nicht mitgeht und dabei Knorpelcrepitation zu fühlen ist. Die Difformität lässt sich durch Zug leicht beseitigen, stellt sich aber bei Nachlassen desselben gleich wieder her. In seltenen Fällen findet sich durch Knochenzacken des unteren Fragmentes die Haut so angespiesst, dass sie eine scharfe Einziehung bildet.

Der Verlauf der Epiphysenfractur ist in der Regel ein günstiger, die Prognose insofern jedoch

nicht absolut günstig, als oft Heilung mit Dislocation eintritt, infolge deren beträchtliche Wachstumsstörung und starke Verkürzung des Arms zurückbleibt.

Gewöhnlich wird solche Verkürzung nur 3--6 cm betragen, wie beträchtlich sie jedoch werden kann, zeigt ein Fall von Bruns, in dem es sich um 14 cm Verkürzung handelte, so dass anzunehmen ist, dass in dem betreffenden Fall infolge der Verletzung im ersten Lebensjahre das Wachsthum von Seite der oberen Humerusepiphyse ganz sistirt hatte.

Die Therapie der traumatischen Epiphysenlösung ist so ziemlich die gleiche, wie bei *Fractura colli chir.* Bei Neugeborenen wird man das Aermchen in starker Auswärtsrotation fixiren, den Vorderarm supiniren und ihn in äusserster Flexion am Oberarm und Thorax fixiren. In der Regel ist vor allem der Dislocation des Diaphysenendes entgegenzutreten, die am meisten nach vorn aussen erfolgt. Heusner beobachtete mehrfach eine um  $30^{\circ}$  nach auswärts rotirte Stellung des unteren Bruchendes und dadurch pronirte Stellung von Hand und Vorderarm und empfahl deshalb eine Spiralschiene aus feinem Stahldraht zur Bekämpfung dieser Stellung.

Bei Fällen mit sehr starker Dislocation wird man eventuell die Fractur aseptisch blosslegen und die Fragmente an einander befestigen, wie v. Bruns, Helferich, Lange dies ausführten. Man wird sich

Fig. 35.



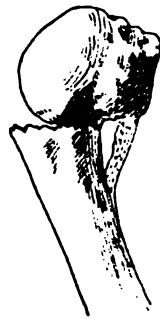

Fractura subtubercularis mit Abduction.

Fig. 36.



Fractura subtubercularis mit Adduction.

hierzu um so leichter entschliessen, wenn die Epiphysenfractur mit Perforation des Diaphysenendes durch die Weichtheile einhergeht.

Relativ häufig ist man wegen secundärer Deformität und functioneller Störung zum Eingreifen genöthigt. Kocher erwähnt, dass er 8mal zur Resection des nach vorn aussen abgewichenen unteren Fragments sich genöthigt sah; auch v. Bruns schritt mehrfach operativ ein und konnte in veralteten Fällen nur nach Abtragung des Diaphysenendes eine genaue Coaptation der Fragmente erzielen.

In einem seiner Fälle überzeugte sich v. Bruns, dass die Coaptation und Retention gut gelang, wenn der Arm so vor dem Rumpfe lag, dass die Hand der verletzten Seite auf dem Schlüsselbein der gesunden Seite lag, und empfiehlt deshalb auch in frischen Fällen, wo nach der Reposition Neigung zur Verschiebung besteht, den Fracturverband in dieser Stellung zu appliciren. Bei besonders rebellischer Dislocation zieht v. Bruns die Gewichtsextension bei senkrechter Erhebung des Armes vor.

Die häufigste Fractur des oberen Humerusendes ist der Bruch des chirurgischen Halses (*Fractura colli chir.*, *Fr. subtubercularis*). Derselbe erfolgt meist an der Stelle, wo der feste Theil der Diaphyse in die Spongiosa übergeht, d. h. zwischen den Tuberculis und dem Ansatzpunkte des Pectoralis major. In der Regel ist der Bruch ein mehr oder weniger querer, zuweilen ein schräger, zuweilen läuft eine

Bruchlinie noch über die Kapselinsertion hinauf. Da die Fractur hauptsächlich bei älteren Leuten vorkommt, deren Corticalis atrophisch ist, ist sie relativ häufig ein Splitterbruch.

Weitaus die meisten Fälle sind Abductionsfracturen (Fig. 35) und entstehen durch directe Gewalt (Schlag oder Sturz auf die Aussen- seite der Schulter, Fall auf eine Kante), doch wurde auch durch Muskelaction (bei Lufthieb, Peitschenknallen, Schleudern eines Steins) die Fractur beobachtet.

Pathologisch-anatomisch ist die quere oder schräge Bruch- fläche oft gezähnt, oft besteht Splitterung, Absprengung kleinerer Theile oder die Fracturenden sind ineinandergekeilt, d. h. das untere Fractur- ende bohrt sich ganz oder nur mit einer Kante (besonders der inneren) in die Spongiosa des oberen Fragmentes hinein. Schrägbrüche sind häufig mit Weichtheilverletzungen combinirt, so dass Muskelanspiessungen be- stehen. Bei starker Dislocation der Fragmente kann es zu Interposition von Weichtheilen, z. B. der Bicepssehne kommen, oder es kann gar die

Haut angespiessst oder perforirt sein. Das untere Fragment wird durch den Pectoralis und Latissimus nach innen, durch den Deltoideus nach oben dis- locirt, das obere durch die Auswärts- roller etwas nach aussen gezogen.

Da die Abductionsstellung des unteren Fragmentes die häufigste Stellung ist, so zeigen die Sym- ptome ein der Luxation ziemlich ähnliches Bild: Abflachung der Schul- ter resp. Einsenkung oder Knickung ungefähr am Deltoideusansatze; die Functionsstörung ist eine beträcht- liche, Schmerz und Schwellung sind in der Regel ziemlich heftig und stärker, als bei der Luxation. Die Ver- kürzung ist meist deutlich (2—4 cm), passive Bewegungen sind sehr schmerz- haft, die Crepitation und abnorme Beweglichkeit leicht zu constatiren, kann aber bei eingekeilten Frac- turen fehlen, ebenso bei Muskelinter- position. Von der Achselhöhle aus fühlt man deutlich das untere Frag- ment, das sich bei Rotationen des Arms mitbewegt, während der Kopf



Bruch des chirurgischen Halses des Humerus mit Anspießung der Haut. Nach einer Beobachtung aus der v. Brun'schen Klinik.

als in der Pfanne befindlich sich nachweisen lässt. Selten ist durch ein Fragment die Haut angespiessst und an der betreffenden Stelle eigen- thümlich eingezogen (Fig. 37).

Die Diagnose hat hauptsächlich vor Verwechselung mit der Schulterluxation sich zu hüten. Bei der Fractur des Humerushalses besteht im Gegensatze zur Humerusluxation keine federnde Fixirung, vielmehr kann die Deformität leicht durch Zug gehoben werden, kehrt aber sofort wieder zurück. Eindringen der Finger unter dem Akromion



ergibt keine Leerheit der Pfanne, der Deltoideus hat seine Wölbung behalten (Fig. 38).

Die passive Beweglichkeit ist in der Regel beträchtlich nach allen Richtungen. Man fühlt meist Crepitation, zuweilen ist in der Axilla der eckige resp. zackige Vorsprung des unteren Fragments zu fühlen, der leicht von dem abgerundeten Vorsprunge des Gelenkkopfes bei Luxation zu unterscheiden ist.

Die Prognose ist eine relativ günstige, indem in den meisten Fällen in 4—6 Wochen gute Heilung eintritt. Pseudarthrose kommt sehr selten vor; selten sind schwere Complicationen beobachtet, wie Eiterung im Schultergelenk, Gangrän durch Compression der grossen Gefässe der Achselhöhle, Verletzung der Art. axillaris (Fenwick). Gelegentlich bleibt Beschränkung der Beweglichkeit durch üppige Calluswucherung zurück, ja es kann zuweilen durch Druck des deformen Callus zu Lähmungen der Arminerven kommen. Sprünge ins Gelenk können die Beweglichkeit bleibend herabsetzen, zumal, wenn zu lange fixirt wird.

Die Behandlung der Fractur des Humerushalses ohne Dislocation ist sehr einfach: eine Mitella, ein Verband mit entsprechendem Achselkissen, das am besten zur Vermeidung von Verschiebung mit einer kleinen Gazebinde fixirt wird, und Fixation des Arms an den Thorax, wozu eine Beely'sche Gypshantfschiene oder Pappschiene meist genügen werden. Ist stärkere Dislocation vorhanden, so ist vor allem durch energische Einwirkung speciell auf das untere Fragment dieses in die richtige Stellung zu bringen, was bei der Abductionsfractur mittelst eines um den oberen Theil des Humerus gelegten Bindenzügels durch Zug nach aussen geschieht. Zur Erhaltung der reponirten Stellung eignet sich sehr gut eine Albers'sche Kragenschiene: mit mehrfach auf einander gelegten feuchten Gypsbindenstreifen wird an der Aussenseite des im Ellenbogen rechtwinklig gebeugten Armes auf der eingeöhlten Haut vom Halse über die Schulter, die Streckseite des Arms und den Handrücken bis zu den Metacarpalgelenken eine Schiene hergestellt, die an

Fig. 38.



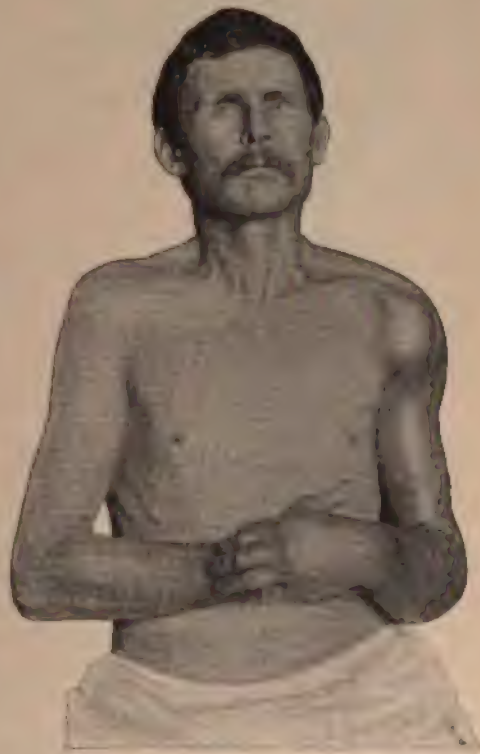

Fractura colli chirurgici humeri sin.





Abhebung des Periostes und der Bicepssehne mit Meissel und Hammer abtragen. Ist die Heilung noch keine vollkommene, so wird die vorragende Knochenfläche angefrischt und die Reposition ausgeführt, die allerdings oft erst nach Durchtrennung resp. Durchmeisselung der auf der Rückenfläche vom oberen zum unteren Fragment ziehenden gespannten und verdickten Perioststränge oder festen Knochenbspangen gelingt (Kocher).

Fig. 40.



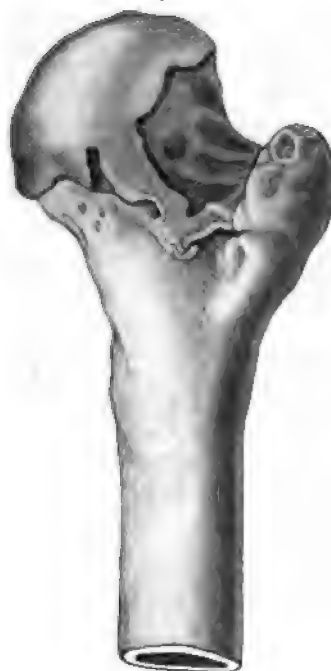

Geheilte Fractur des Tuberc. majus.  
Nach Thaden.

Fig. 39.



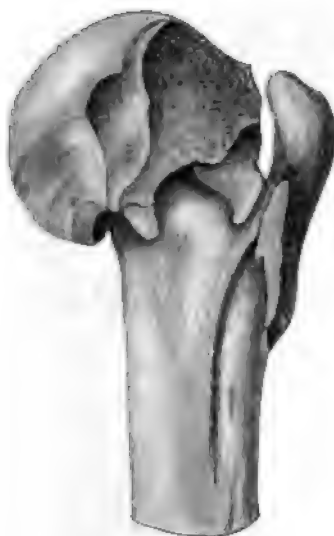

Fractur des Tuberculum majus.

Auch isolirte Fracturen der Tubercula kommen als vollständige oder unvollständige Brüche vor, meist finden sie sich allerdings zugleich mit anderweitigen Verletzungen.

Am häufigsten ist die isolirte Fractur des Tuberculum majus als Rissfractur, z. B. als Complication bei Luxationen des Schultergelenks, besonders der mit stärkerer Verschiebung einhergehenden Lux. intracoracoidea. Deuerlich hat 17 solche Fälle zusammengestellt. Das Tuberculum majus kann als Ganzes abgerissen sein, oder es sind nur die beiden vorderen Facetten oder bloss die hintere Facette (Gurlt) abgetrennt; auch Längsfissuren des Tuberculum majus wurden beobachtet. Gewöhnlich beginnt die Fracturlinie im Niveau des anatomischen Halses, doch ist zuweilen ein Stück der Diaphyse mit abgerissen. Einige Male wurde Interposition der Bicepssehne gesehen; gewöhnlich wird das abgerissene Tuberkel durch den Zug der Auswärtsroller 2—3 cm nach aussen und oben gezogen. Seltener findet sich das Tuberculum majus von der contundirenden Gewalt wie ein Keil zwischen Kopf und Diaphyse getrieben.

Die Entstehung der Fractur des Tuberculum majus erfolgt meist durch einen Fall auf die Schulter oder die vorgestreckte Hand, seltener durch forcirte Action der Auswärtsroller beim Werfen oder Schleudern.

Die Symptome ergeben eine Subluxation des Oberarmkopfes nach vorn; man kann ihn mehr als gewöhnlich nach vorn verschieben und ihn stark einwärts rotiren. Der Verletzte kann activ den Arm nicht auswärts rotiren, während passive Auswärtsrotation möglich ist. Die Schulter erscheint etwas verbreitert, der Querdurchmesser, auch meist der Sagittaldurchmesser vermehrt, das Akromion springt ziemlich auffallend vor, der Arm hängt schlaff herab und kann adducirt werden. Das bei Berührung schmerzhaftes Tuberculum majus findet sich in der Regel nach unten hinten vom Akromion, lässt sich passiv hin- und herschieben und verursacht Crepitation. In den Fällen von Luxation mit gleichzeitiger Rissfractur des Tuberculum majus treten natürlich die Erscheinungen der Luxation in den Vordergrund, jedoch wird sich aus dem verschobenen Tuberculum majus und der Crepitation bei leichten passiven Bewegungen des Armes die Diagnose mitunter stellen lassen. Die Heilung erfolgt in der Regel mit einer gewissen Diastase des Tuberculum majus vom Oberarmknochen, der in seinem oberen Ende dann eine gabelförmige, an das obere Femurende erinnernde Gestalt bekommt. Die Verbreiterung des oberen Humerusendes kann als solche ziemliche Functionsstörungen, besonders in der Rotation und Elevation des Armes, bedingen (Fig. 40).

Die Behandlung hat durch entsprechende Lage des Armes in Abduction und Auswärtsrotation eine Annäherung der Fragmente zu versuchen. Nach Kocher lässt sich eine günstige Heilung nur durch Annähen oder Annageln des Fragments oder durch Excision erzielen, wenngleich die Indication zur Operation keine absolute ist.

Die isolirte Fractur des Tuberculum minus ist sehr selten (Gurlt erwähnt 3 Fälle); sie wurde auch bei Luxationen beobachtet durch Zug des Subscapularis. In der Gegend des Tuberculum minus ist das durch den Musc. subscapularis nach innen gezerrte Knochenstückchen eventuell fühlbar und lässt sich Crepitation nachweisen. Die Function des Arms, besonders die Innenrotation ist gestört, zuweilen wird auch durch Zerreiſsung der Bicepssehne eine noch weitere Functionsstörung bedingt.

Von Complicationen der Fracturen am oberen Humerusende sind ausser den schon erwähnten Luxationen und Anspießungen der Weichtheile, Muskeln und Haut hauptsächlich Complicationen von Seiten der Gefäße und Nerven zu erwähnen. Diese können von spitzen Fragmenten angespiessst oder nur gequetscht worden sein. In einzelnen Fällen wurde Thrombose der Art. axillaris dabei beobachtet (Barthélemy, Holmes, Holt), oder die Mitverletzung der Arterie gab zu Aneurysmen (Gringoire, Fenwick) Anlass.

In einem von Angerer demonſtrirten Falle war die Art. axillaris in dem gabelartigen, stark dislocirten, in den Pectoralis gespiesssten unteren Fragment festgehalten und comprimirt, es trat Gangrän des Armes ein, die zur Exarticulation nöthigte.

In einzelnen Fällen erfolgten die Gefässverletzungen anscheinend erst bei Eintreten einer Humerushalsfractur während des Einrenkens einer veralteten Luxation (Lister, Gringoire). Auch Verletzungen der Vena axillaris kommen in gleicher Weise zu Stande (Fraser). Von Nervenverletzungen wurde u. a. Compression des Radialis durch ein dislocirtes Fragment von Berger beobachtet; in dem erwähnten Falle von Augerer fand sich der N. radialis abgerissen. Zuweilen führt ein Callus luxurians zur Einklemmung von Nervenstämmen (Vogt).

Von ungünstigen Ausgängen der Humerushalsfracturen seien Pseudarthrosen erwähnt, die immerhin selten sind. Maucclairé erwähnt 8 Beobachtungen. Bei intracapsulären Fracturen bleibt zuweilen ein abgesprengtes Stück mobil und kann zu Bewegungsstörungen, Gelenkiritation (Arthritis deformans) Anlass geben.

#### Literatur.

**Bardenheuer**, Verletzungen der oberen Extremitäten. Deutsche Chir. Lief. 63. — **E. Gurlt**, Handbuch der Lehre von den Knochenbrüchen. Berlin 1862/64. — **Hennequin**, Revue de chir. 1887, p. 421. — **Kocher**, Beiträge zur Kenntnis einiger prakt. wichtiger Fracturformen. Basel 1896. — **O. Küster**, Die typischen Verletzungen der Extremitätenknochen des Kindes durch den Geburtshilfer. 1877. — **Poirier et P. Maucclairé**, Des fract. de l'extrémité sup. de l'humerus. Revue de chir. XII, 93. — **A. Régnard**, Des fract. de l'extr. sup. de l'humerus princ. au point de vue de traitement. Thèse de Paris 1874. — **S. W. Smith**, The treatment of the fractures of the upper extremities. N. Y. med. record, Dec. 1885. — **Thaden**, Ueber den Bruch des Tuberc. majus bei Luxationen des Humerus. Langenbeck's Arch. Bd. 6, S. 67. — **L. H. Thudichum**, Ueber die am oberen Ende des Humerus vorkommenden Knochenbrüche. Gießen 1851. — **P. Vogt**, Die traumatische Epiphysentrennung etc. Arch. f. klin. Chir. Bd. 22, S. 342.

#### Capitel 10.

#### Luxationen des Schultergelenkes.

Die Schulterluxationen sind mit über 50 Procent relativer Frequenz weitaus die häufigsten Luxationen. Sie betragen nach Krönlein 51,7, nach Gurlt 52,4, nach Bardenheuer 54, nach französischen Autoren sogar 55 Procent sämtlicher Verrenkungen. Die grosse Häufigkeit erklärt sich leicht aus der grossen Beweglichkeit, der exponirten Lage, sowie aus dem anatomischen Bau des Gelenks und dem von der ganzen Extremität repräsentirten langen Hebelarme, zumal da die Kapsel zwischen den Insertionen des Teres major und Subscapularis, d. h. an ihrem vorderen unteren Umfang ziemlich schwach ist und hier durch den andrängenden Gelenkkopf relativ leicht zerrissen wird.

Die Schulterluxationen betreffen am häufigsten das mittlere und spätere Alter; das 50.—70. Lebensjahr stellt das grösste Contingent, bei Kindern kommen sie fast nie vor. Bei Männern sind sie 4—5mal häufiger als bei Frauen, da erstere durch ihre Arbeiten viel mehr Verletzungen ausgesetzt sind, als letztere.

Da nach oben das Ausweichen des Gelenkkopfes durch das Akromion, den Proc. coracoideus und das Lig. coraco-acromiale verhindert und ohne Fractur dieser Theile kaum denkbar ist, direct nach unten aber die Gelenkkapsel durch den langen Kopf des Triceps eine bedeutende Verstärkung erfährt, so ist es erklärlich, dass hauptsächlich Luxationen nach vorn, vorn unten, sowie nach hinten beobachtet werden.



Von sehr geringer praktischer Bedeutung ist die Eintheilung der Schulterluxationen in incomplete und complete, da unvollständige Luxationen nur äusserst selten zur Beobachtung kommen.

Unter vorwiegender Berücksichtigung des anatomischen Befundes theilen wir die Schulterluxationen ein in

#### I. regelmässige Luxationen:

1. Luxation nach vorn (Lux. praeglenoidea, subcoracoidea),
2. Luxation nach vorn unten (Lux. infraglenoidea, axillaris),
3. Luxation nach hinten { b) nach hinten unten (Lux. infraspinata),  
a) nach hinten oben (Lux. subacromialis).

#### II. unregelmässige Luxationen:

1. Luxation nach vorn mit noch weiterer Verschiebung des Kopfes nach vorn innen (Lux. intracoracoidea, subclavicularis),
2. Luxation nach unten mit erhobener Stellung des Armes (Lux. erecta),
3. Luxatio supracoracoidea.

Bei den weitaus häufigeren regelmässigen Schulterluxationen haben wir es mit ganz bestimmten Stellungen zu thun, die typisch sich mit vollständiger Regelmässigkeit wiederholen und durch die Unversehrtheit der stärksten Kapseltheile, speciell des Lig. coraco-humerales bedingt sind. Bei den unregelmässigen Luxationen, die mit Zerreissung der erwähnten Verstärkungsbänder, ausgedehnten Kapselabreissungen, Knochenabsprengungen und derartigen Complicationen einhergehen, beobachten wir verschiedene Abweichungen von den typischen Formen der Luxation.

Allen Luxationen der Schulter gemeinsam ist das Fehlen des Humeruskopfes an seiner normalen Stelle und die Möglichkeit, ihn an anderer, abnormer Stelle zu erkennen, ferner Schmerz, Schwellung, eine charakteristisch veränderte Form der Schulter, veränderte Richtung des Armes, federndes Feststehen desselben, elastischer Widerstand bei Bewegungsversuchen und gestörte Function. Stets lässt sich durch tiefes Eindringen der Finger vom Deltoideus her die Leere der Schultergelenkspfanne erweisen.

#### I. Regelmässige Schulterluxationen.

##### 1. Lux. hum. subcoracoidea.

Die weitaus häufigste und deshalb wichtigste Schulterluxation ist die Luxatio subcoracoidea, bei der der Gelenkkopf nach vorn innen abgewichen ist und unter dem Processus coracoideus steht.

Der Entstehungsmechanismus dieser Luxation ist in einem Theile der Fälle ein directer Stoss oder Schlag auf die Schulter, oder ein Fall auf sie, z. B. gegen eine Treppenkante u. s. w. Häufiger ist er eine indirecte Gewalteinwirkung, ein Fall auf den nach hinten gestreckten Arm oder die Hand. Eine Abduction mit oder ohne Stoss von aussen spielt die Hauptrolle in der Aetiologie der Luxatio subcoracoidea. In einer grossen Anzahl der Fälle kommt sie durch Hyperabduction zu Stande, der Gelenkkopf drängt dabei gegen den unteren, inneren Theil der Kapsel, während das Tuberc. majus gegen den

oberen Rand der Pfanne, der chirurgische Hals gegen das Akromion angestemmt und so zu einem Hypomochlion wird, wodurch unter Zerreissung der Kapsel der Humeruskopf nach vorn austritt. Die Einwirkung auf den langen Hebelarm, d. h. die ganze obere Extremität, ist geeignet, den kurzen aus der Pfanne zu entfernen. Für manche Fälle der Luxatio subcoracoidea ist anzunehmen, dass die Stellung des Gelenkkopfes unter den Processus coracoideus erst secundär durch Senkung des Arms erfolgt und dass die Luxation primär eine solche nach unten ist. Wie bei der experimentellen Erzeugung der Luxation die Hyperabduction meist nicht ausreicht, sondern noch eine Rotation ausgeführt werden muss, so haben wir bei den verschiedenen Entstehungsursachen (Fall auf die ausgestreckte Hand, Geschleiftwerden an festgehaltenem Zügel etc.) meist ebenfalls ein rotatorisches Moment, indem der Körper dabei nach dem Rücken hintenüber fällt etc.

Leichenexperimente ergeben, dass, während die Versuche, durch Zug die Schultergelenkscapsel zu zerreißen, misslingen (Sédillot), durch Rotationen relativ leicht die Kapsel zerrissen wird. Während Panas durch Gewichtszug bis 600 kg noch keinen Riss erzielte, erreichte Fessler ein Einreißen der Kapsel Erwachsener bei 60–200 kg; er hatte bei seinen Versuchen über die Festigkeit der menschlichen Gelenke das Schultergelenk bei 90° Abduction in die Festigkeitsprüfungsmaschine eingespannt und die Scapula mit einer Seilschlinge aufgehängt. Nach seinen Untersuchungen kommen für die Festigkeit des Schultergelenkes die Molecularattraction mit 14 g, der Luftdruck mit mehr als 8 kg, die Festigkeit der Kapsel selbst mit 146 kg in Betracht; der schwächste Theil der Kapsel liegt innen und unten.

Seltener erfolgt die Luxation durch Muskelaction allein, z. B. beim Schleudern oder Fehlhieb, beim Schlagen, Peitschen, oder im epileptischen oder eklampischen Anfälle.

Im anatomischen Befunde bei der Lux. praeglenoidea (Fig. 41), wie er von Malgaigne, Pitha und anderen erhoben wurde, fand sich die Umgebung des Gelenkes stets mehr oder weniger blutig infiltrirt; der Gelenkkopf auf dem Collum scapulae, bedeckt vom Musc. subscapularis, in dessen zerrissene Fasern eingebettet und zwar unter dem Rabenschäbelfortsatz zwischen Gelenkpfanne und Thorax. Der Kapselriss lag am unteren, vorderen Umfange der Kapsel, gewöhnlich war die Kapsel vorn unten vom Kopfe abgerissen und hing an der Pfanne, ihre hintere Parthie war intact und lag — von den betreffenden Sehnen und Muskeln bedeckt — der Pfanne an und diese vollständig zudeckend. Maassgebend für die

Fig. 41.



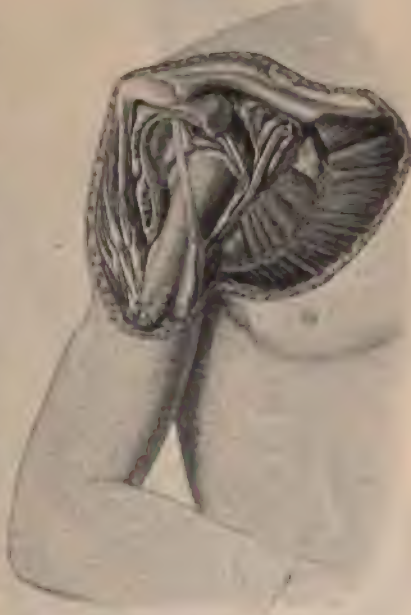

Luxatio subcoracoidea. (Nach Anger.)

Stellung des Gelenkkopfes und des Gliedes sind die intacten vorderen oberen Theile der Kapsel mit dem Lig. coraco-humerale, deren Spannung, wie Kocher nachgewiesen hat, die Hauptrolle als Repositionshinderniss zukommt. Besonders das Lig. coraco-humerale bildet einen straff gespannten Strang zwischen dem oberen Umfange der Pfanne und dem Tuberc. minus, der mit der Bicepssehne verwechselt werden könnte. Man kann deshalb an der Leiche alle Muskeln durchtrennen, ohne dass die abnorme Fixation gehoben wird, sobald man aber die noch erhaltenen, gespannten Kapselparthien durchtrennt, verliert der Humerus seine typische Stellung und federnde Fixation.

Die die Kapsel verstärkenden Muskeln resp. Sehnen des Subscapularis, Teres min., Supraspinatus und Infraspinatus finden sich nicht selten eingerissen und gequetscht oder mit einer Knochenlamelle abgerissen; je weiter der Gelenkkopf unter dem Proc. coracoid. medianwärts getreten, um so häufiger ist das Tuberculum majus ausgerissen (Fig. 41). Doch geht Pitha zu weit, wenn er diese Sehnenabreissungen für eine unerlässliche

Bedingung der Luxation hält. Die lange Bicepssehne zieht schräg von der Spitze der Cav. glenoidea zum Oberarm und findet sich zuweilen angerissen oder zerrissen, oder auch förmlich um den Humerushals herumgeschlungen, was zum Repositionshinderniss werden kann.

Dicht am inneren Umfang des luxirten Gelenkkopfes liegen die grossen Gefässe und der Plexus (Fig. 41).

Fig. 42.



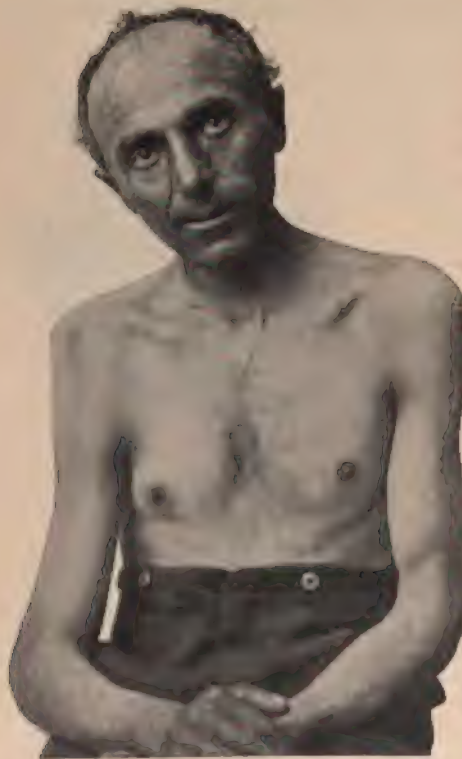

Luxat. humeri d. subcoracoidea.

Die Symptome der Luxatio subcoracoidea sind oft so ausgesprochen, dass man die Verrenkung dem Patienten durch die Kleider ansehen kann, da schon die Körperhaltung charakteristisch ist (Fig. 42). Der Kopf des Patienten ist gewöhnlich nach der verletzten Seite gerichtet; der in Abduction etwa im Winkel von 20° von der Brustwand abstehende Arm scheint verlängert und wird vom Patienten in der Regel unterstützt (Fig. 42). Die Schulterwölbung ist verschwunden, das Akromion steht eckig vor; die äussere Contour des Oberarms erscheint wie

geknickt und bildet einen nach aussen offenen Winkel. In der Gegend unterhalb des Processus coracoideus sieht und fühlt man eine abnorme Prominenz, die sich besonders bei dem Arme mitgetheilten Rotationsbewegungen als der Humeruskopf erkennen lässt. Der abstehende Ellenbogen kann nicht an den Thorax gebracht werden, bei Versuchen



hierzu fühlt man einen eigenthümlich federnden Widerstand, d. h. er lässt sich nur gewaltsam und unter Schmerzen etwas adduciren, federt aber wieder zurück; die Bewegung im Schultergelenke ist fast vollständig aufgehoben, stärkere passive Bewegungsversuche sind ziemlich schmerzhaft.

Von geringerer Bedeutung ist das oft nicht unbeträchtliche Extravasat, dessen Menge von dem Kaliber und der Anzahl der zerrissenen Gefässe abhängt und das so bedeutend sein kann, dass es nicht nur die Axilla erfüllt, sondern auch ausgedehnte Blutunterlaufungen am Arm bis zu den Fingern und am Thorax herab bis zum Darmbeinkamm darstellt. Seltener findet sich durch Druck auf die Gefässe eine venöse Stase, die sich in einer lividen Färbung des ganzen Arms oder nach längerer Zeit in stärkerem Oedem desselben zu erkennen gibt (Fig. 43).

Die Diagnose ist in frischen Fällen (Fig. 42 u. 43) leicht. Die veränderte, eckige Schulterconfiguration, das Fehlen der normalen Schulterwölbung und die veränderte Richtung der Humerusachse, die in ihrer Verlängerung nach innen vom Schultergelenke fällt (was besonders auch bei Betrachtung von hinten her auffällt), machen schon bei der Inspection die Luxation wahrscheinlich; der federnde Widerstand bei Bewegungsversuchen, der Nachweis, dass der Humeruskopf die Pfanne verlassen und dass diese leer ist, sichern die Diagnose. Indem wir von der Aussen- seite her unter dem Akromion mit den Fingerspitzen eindringen und so an Stelle des normalen



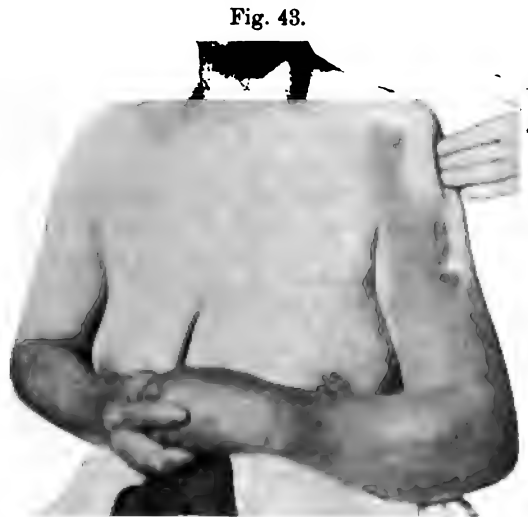

Luxat. humeri subcorac. sin.

Vorsprunges des Humeruskopfes eine tiefe Grube (Fig. 43), unter dem Processus coracoideus aber eine rundliche Prominenz constatiren, die sich bei Rotationsbewegungen des Armes mitbewegt — bringen wir den Nachweis der Luxatio subcoracoidea.

Durch Bluterguss und Schwellung kann allerdings nach einiger Zeit die eckige Contour verstrichen und das Leersein der Pfanne nicht mehr so deutlich sein. Bei localisirten Absprengungen am Humeruskopf oder Pfannenrand kann neben den Symptomen der Luxation Crepitation bestehen, oder es kann die unter dem Processus coracoideus bestehende Wölbung (zumal bei corpulenten Personen) wenig ausgesprochen sein, besonders wenn der Gelenkkopf weiter in die Fossa subscapularis hineingetreten ist; man kann ihn aber leicht durch Einführen der Finger unter den Pectoralis major fühlen. Endlich wird



die Untersuchung mit Röntgenstrahlen in zweifelhaften Fällen die Diagnose klarstellen resp. die Verschiebung des Gelenkkopfes erkennen lassen.

Die Prognose der reinen, uncomplicirten Luxatio praeglenoiden ist, baldige Reposition und entsprechende Nachbehandlung vorausgesetzt, eine günstige, indem in den meisten Fällen in 4—8 Wochen die Brauchbarkeit des Armes sich wieder einstellt. Vollständige Wiederherstellung beobachtet man fast immer bei jüngeren Individuen, die durch frühzeitige Uebungen die Beweglichkeit des Armes wieder gut ausbilden, bei älteren Leuten schliessen sich dagegen leicht bleibende Störungen an, denn, wie die Erfahrungen der Unfallversicherung ergeben, bleiben relativ häufig selbst nach normal reponirten Humerusluxationen functionelle Ausfälle zurück, die bis zu 40—50 Procent dauernde Erwerbsbeschränkung bedingen können. Alle Complicationen machen natürlich die Prognose ungünstiger, dies gilt schon von ausgedehnten Band- und Kapselzerreissungen, besonders Rissfracturen etc., noch mehr aber von Schädigungen der Nerven und Gefässe, unter denen besonders häufig die Zerrung oder Zerreiissung des Nervus axillaris zu Lähmung und Schwund des Deltoideus führt. Helferich empfiehlt deshalb stets nach der Einrenkung den Musculus deltoideus elektrisch zu prüfen, um nicht prognostischen Täuschungen sich auszusetzen.

Die Fälle, in welchen sich ohne Zuthun des Arztes eine Luxation freiwillig wieder reponirte, rechnen zu den grössten Seltenheiten und kommen wohl nur bei incompleten Luxationen vor (Ségalas, Velpeau).

Bei unterlassener Reposition bleibt in der Regel eine schwere dauernde Störung zurück, besonders leidet die Abduction, Elevation und die Rotation des Armes; nur selten bildet sich eine Nearthrose mit grösserer Beweglichkeit aus, zumal wenn der betreffende Patient den Arm fleissig benützt.

**Behandlung.** Von den zahlreichen Repositionsmethoden werden heutzutage nur diejenigen in Betracht kommen, die den Entstehungsmechanismus im speciellen Falle (sogenannte physiologische Repositionsmethoden) und noch mehr die in Betracht kommenden anatomischen Verhältnisse gebührend berücksichtigen.

Betrachten wir die der Reduction entgegenstehenden anatomischen Veränderungen, die sogenannten Repositionshindernisse, so hat schon Busch gezeigt, dass die Spannung der Muskeln auf die Stellung des Armes bei Schulterluxation keinen Einfluss übt, indem ihr experimentelles Durchschneiden nichts an der Stellung änderte. Immerhin können die Muskeln durch ihre active Spannung eine Verengerung des Kapselrisses und eine Behinderung der Reposition bewirken, wie schon die Fälle beweisen, in denen in Narkose die vorher unmögliche Reposition spielend sich erreichen lässt. Im Wesentlichen liegen jedoch die Repositionshindernisse im Bandapparate und hauptsächlich in den unverletzten Theilen der Kapsel, welche durch die Spannung, die sie bei der Verschiebung erleiden, den Humeruskopf an der abnormen Stelle festhalten. Besonders der vordere Schenkel des Ligamentum coraco-humerale bildet bei der Luxatio subcorac. einen straffen Strang, der den Kopf an den vorderen Pfannenrand anpresst und auf dessen Entspannung bei der Reposition grosses Gewicht zu

legen ist. Diesem Hindernisse gegenüber sind die übrigen Zustände, die eventuell die Reduction hindern, wie Interposition von abgerissenen Kapseltheilen oder Sehnen, Verschiebungen der Bicepssehne, oder gar die Durchbohrung des Subscapularmuskels seitens des Humeruskopfes seitene Ereignisse.

Die Narkose ist bei frischer Luxation im Allgemeinen zu entbehren und nur bei unregelmässigen und veralteten Luxationen angezeigt, man wird sie um so lieber vermeiden, als ein relativ grosser Procentsatz der Chloroformtodesfälle auf die Schulterluxationen trifft.

Die eigentlichen Einrichtungsmethoden trennte man früher in Impulsionsmethoden, Hebelmethoden und Rotationsmethoden. Man kann sie in zwei grosse Gruppen bringen, je nachdem 1. der Gelenk-

Fig. 44.



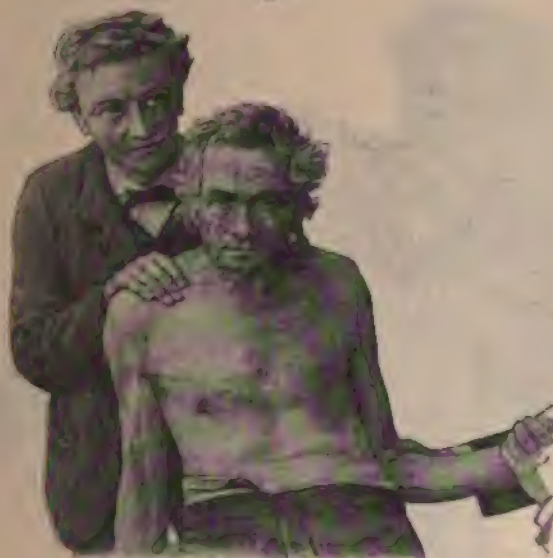

Kocher'sches Repositionsverfahren. 1. und 2. Act.

kopf im Bogen lateralwärts verschoben, d. h. gedreht wird (Methode nach Schinzinger, Kocher, Gordon) oder 2. einfach nach aussen geschoben wird (Verfahren von Richet und M. Langenbeck, Cooper, König etc.).

Von der ersten Gruppe der Einrichtungsmethoden ist das Kocher'sche Rotations-Elevationsverfahren als Normalverfahren bei der Luxatio subcorac. anzusehen, weil es die anatomischen Verhältnisse am besten berücksichtigt und in allen seinen Theilen ohne besondere Gewaltanwendung und Schmerzhaftigkeit leicht sich ausführen lässt. Es setzt sich aus folgenden Acten zusammen: 1. Der abducirte Ellenbogen wird langsam, aber kräftig an den Leib gedrückt, adducirt, eventuell sogar noch etwas nach hinten gebracht. 2. Indem man mit der einen Hand am Ellenbogen, mit der anderen am Handgelenk angreift, erfolgt nun bei rechtwinklig im Ellenbogen flectirtem Arm die Auswärtsrotation des Oberarms und zwar ebenfalls langsam und

unter allmählicher Ueberwindung der Widerstände, bis der Vorderarm ganz lateralwärts gerichtet, mit der Innenseite nach vorn sieht (Fig. 44). 3. Nun wird, während man die Auswärtsrotation unverändert festhält, der Ellenbogen in der Sagittalebene direct nach vorn ganz langsam aber mit Kraft so hoch emporgeführt, als es geht (Fig. 45). 4. Man lässt nun allmählig mit der Auswärtsrotation nach, um zuletzt die Hand nach der Brustfläche der anderen Seite zu führen, d. h. den Arm einwärts zu rotiren, wobei in der Regel unter dem charakteristisch schnalenden Geräusche die Reposition erfolgt (Fig. 46).

Analysirt man das Verfahren, so wird zunächst durch die Adduction unter noch stärkerer Anspannung der oberen Kapseltheile eine Anpressung des Gelenk-

Fig. 45.



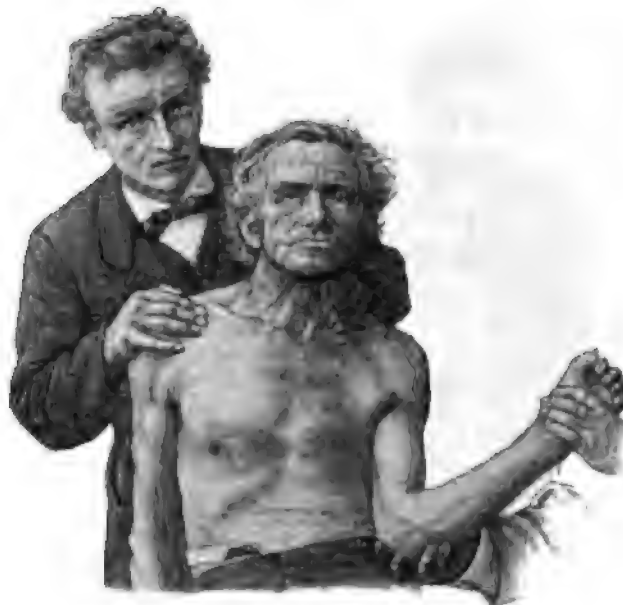

Kocher'sches Repositionsverfahren. 3. Act.

kopfes an den Pfannenrand und so ein fester Stützpunkt für die nun folgende Auswärtsrotation gegeben; diese dreht den Kopf nach aussen und bringt, indem sie die vordere Kapselwand durch Annäherung ihrer Insertionspunkte erschliesst, den Kapselriss zum Klaffen; durch die Flexion resp. Elevation wird nun der intacte obere Kapseltheil mit dem Lig. coraco-humerale ebenfalls entspannt, während der untere, eingerissene Theil der Kapsel sich anspannt und der Kopf um den dadurch gebildeten Drehpunkt aufwärts in die Pfanne gehebelt wird. Nun braucht man den Arm bloss wieder in seine Lage zu bringen, d. h. einwärts zu rotiren und zu senken, so ist ohne jegliche Gewalt die Reposition vollendet.

Für die Bedeutung des Kocher'schen Verfahrens mag nur die Empfehlung Power's angeführt sein, der unter 129 Luxationen 98mal beim ersten Versuch ohne Narkose, 6mal beim 2., 8mal beim 3. die Reposition erzielte (113mal ohne Narkose, 6mal in Narkose), dagegen bloss 7mal sie nicht effectuiren konnte. v. Bergmann hat bei über 200 Luxationen keinen Misserfolg gehabt.



Das Kocher'sche Verfahren hat eine Reihe von Modificationen erfahren, von denen einzelne hier angeführt seien: So wird empfohlen, wenn bei der Auswärtsrotation der Schulterkopf nicht deutlich emporgehoben wird, noch einen Zug mittelst eines Tuches lateralwärts auszuüben und so das Heraustreten des Kopfes zu fördern. Kocher selbst gibt einem Vorschlag von Jersey seinen Beifall, welcher bei den ersten 2 Tempis noch einen Zug nach abwärts ausübt, wodurch die erwünschte Spannung der oberen Kapselwand erhöht und dadurch die Rotation um den Drehpunkt am vorderen Pfannenrand gesichert wird. Carafi rät, am Ende der Auswärtsrotation unter Umständen 1 Minute zu warten, da dadurch die Wirkung der Auswärtsrotation häufig noch gesteigert wird.

Es kommen immerhin seltene Fälle vor, in denen das Kocher'sche Verfahren versagt. In solchen ging ich meistens (ebenso wie Schinzinger u. A.) zum Mothe'schen Verfahren über. Erst kürzlich konnte ich an einem Jungen, der mit schwerer Schädelfractur und Luxation zugeing und bei dem das Kocher'sche Verfahren nicht gelang, Elevation aber leicht zum Ziel führte, mich von der Natur des Hindernisses post mortem überzeugen; das Tub. majus war nämlich abgerissen, stellte sich bei der Rotation eigenthümlich auf die Kante und bewirkte eine Faltung der vorderen Kapselwand, die die Reposition verhinderte.

Von den übrigen Reductionsmethoden der ersten Gruppe seien die Schinzinger'sche und Gordon'sche Methode noch angeführt.

Bei der Reductionsmethode nach Schinzinger (Auswärtsrotation in Adduktionsstellung) ergreift der vor dem Patienten stehende Arzt unter Fixation der Scapula durch einen Gehülften mit der der luxirten Seite gleichnamigen Hand den Ellenbogen, mit der andern den Vorderarm oberhalb des Handgelenks, bringt den rechtwinklig gebeugten Arm fest an die Brust heran und rotirt nunmehr nach auswärts, bis die Hand gerade nach aussen, der Vorderarm in der Frontalebene liegt, nun drückt der Gehülfe seine Daumen an die vordere Wand der Achselhöhle so an, dass er den Kopf an den Pfannenrand fixirt, worauf der Arzt durch langsame Innenrotation die Reposition bewirkt.

Bei diesem Verfahren bleibt die obere Kapselwand gespannt, ja sie wird mehr aufgedreht und der Gelenkkopf, der am Ende der Auswärtsrotation mit einem Theil des hinteren Umfanges des Tuberc. majus der Gelenkfläche aufruht, wird, wenn auch der Kapselriss zum Klaffen gebracht wird, nicht verschieblicher auf dem Pfannenrande und gleitet daher bei der Einwärtsrotation leicht auf seine Stelle unter dem Proc. coracoid. zurück. Durch Forcierung der Auswärtsrotation wird nun allerdings zuweilen der Strang der oberen vorderen Kapselwand zerrissen und so die Rückwärtschiebung des Kopfes ermöglicht, aber dadurch wird auch das Verfahren zu einem gewaltsamen und schmerzhaften (Kocher).

Fig. 46.



Kocher'sches Repositionsverfahren. 4. Act.



Bei der Gordon'schen Methode wird der Gelenkkopf wie bei der Hesselius'schen um eine durch den Stützpunkt vom Pfannenrande gehende sagittale Achse im Bogen ab- und auswärts geführt, nachdem der Oberarm in der Sagittalebene nach vorn zu erhoben war, bis er auf der Vorderfläche des Körpers senkrecht steht. Hierbei wird zwar die obere Kapselwand erschlafft und die Dehnung derselben aufgehoben, aber die untere hintere Kapselwand so stark angespannt, dass der Kopf gegen den hinteren Pfannenrand festgestemmt wird und die Reduction nur gewaltsam erfolgt.

Von der zweiten Gruppe der Reductionsmethoden ist zunächst das Varietäten der directen Reposition (Riche, M. Langenbeck) zu nennen: bei fixirter Schulter und leicht emporgehobenem Arm des stehenden Patienten greift der Arzt mit der der luxirten Seite gleichnamigen Hand in die Axilla, so dass die halbgebogenen Finger von unten über die Wölbung des Gelenkkopfes umfassen und drückt ihn durch die Gelenk hinein. Die Impulsion kann auch mit beiden Daumen geschehen, während die übrigen Finger das Akromion umgreifen. Das Varietäten berücksichtigt die anatomischen Verhältnisse nicht hinreichend und führt nur bei ganz frischen Fällen und bei geringen Widerständen zum Ziele.

Das alte Mothe'sche Verfahren der Hyperabduction empfiehlt König. Er lässt das Schulterblatt gut zurück- und den Körper nach der kranken Seite hin festhalten, indem man ein über die Schulter gelegtes schmales Tuch nach unten und ein zugleich um den Thorax unter der Achsel der kranken Seite durchgeführtes Tuch nach der gesunden Seite spannen lässt. Der Chirurg ergreift den betreffenden Arm, zieht ihn zunächst nach unten und dann allmählig mehr und mehr nach oben bis zur völligen Hyperabduction, während ein Gehülfe von der Achsel aus mit den Fingern den Kopf gegen die Pfanne schiebt und lässt ihn nach einer Abduction mit Innenrotation des im Ellenbogen flectirten Armes folgen.

Die Reposition erschläfft die gespannte Kapsel, die gleichzeitige Extension spreizt ihre unteren Theile und um diese herum bewegt sich der Kopf nach dem Flexionsende, während ihn die Innenrotation über denselben hin wieder in die Pfanne rollt. König erwähnt, dass in dieser Weise ihm bei frischen Luxationen die Reduction ohne Anwendung weiterer Gewalt als des Zuges eines Mannes stets gelang, nur in einigen wenigen Fällen gebot die Entstehungsursache der Luxation gewisse Modificationen in der Richtung des Zuges mehr nach unten oder Elevation um ein oder zweites Winkel. Man kann natürlich während dieses Repositionsverfahrens den Richtung des Zuges bald mehr nach hinten, bald mehr nach vorn ändern, eben aber soll man sich mit der Anwendung mässiger Gewalt begnügen.

Die Hebelmethoden, die in der Achselhöhle ein Hypomochlion zu bewirken streben, indem die Ferse des Arztes in die Axilla des am Boden liegenden Verletzten eingestemmt und gleichzeitig am Arm gezogen wurde (Cooper), oder indem der Chirurg auf einen Stuhl trat, sein Knie von hinten her in die Achselhöhle einstemmte und während er mit einer Hand die Schulter fixirte, mit der anderen einen Zug am luxirten Arm nach abwärts ausführte — gehören im Allgemeinen zu den verlassenen Methoden. Die kräftige und wirksame Cooper'sche Methode hat den Nachtheil, dass Gefässe und Nerven gequetscht werden

(was besonders bei älteren Leuten vermieden werden muss) und dass sie Schmerzen verursacht. Immerhin kann dieselbe, zumal in geeigneter Weise mit der Rotation combinirt, in den Fällen angewandt werden, in welchen die milderen Methoden der Rotation im Stiche liessen (Kocher).

Da die Reposition oft leise ohne besondern Ruck erfolgt, wird man sich stets von der thatsächlich erfolgten Reposition durch Nachweis der wiederhergestellten Form etc. überzeugen und wird sich besonders durch die nun ermöglichte Adduction (Auflegen der Hand der luxirten Seite auf die gesunde Schulter) und das Fehlen des federnden Widerstandes über die Wiederherstellung der freien Beweglichkeit vergewissern.

Die Nachbehandlung besteht für die nächsten Tage in der Fixation des Armes mittelst Mitella oder Velpeau'schen Verbandes oder auch mittelst einer niederkantigen schnürbaren Jacke aus Drillich, in der man den Arm an den Thorax fixirt, am besten so, dass die Hand der verletzten Seite auf die gesunde Schulter zu liegen kommt, wobei nur gut mit Watte zu polstern ist, um ein Ekzem zu vermeiden. Nach 8 Tagen wird mit mässigen passiven Bewegungen und Massage begonnen, anfangs ist nur die Abduction zu vermeiden. Medico-mechanische Behandlung leistet zur Geschmeidigmachung des Schultergelenkes nach Luxationen Wesentliches, auch sind hier die Krukenberg'schen etc. Apparate von Bedeutung.

## 2. Luxatio axillaris.

Der Entstehungsmechanismus der Luxatio axillaris weist meist auf Hyperabduction, Stoss auf den abducirten Arm oder Emporzerren desselben. Der Gelenkkopf steht auf der sogenannten Facies subglenoidea, d. h. auf der nach unten gerichteten Fläche des Schulterblattes, die dadurch entsteht, dass dessen lateraler Rand in einer Breite von 2 cm nach hinten umgebogen ist; dieser ist vollkommen breit genug, dem Kopf eine genügende Unterlage zu gewähren. Der Kapselriss erstreckt sich vom unteren Rande des Subscapularis unten herum bis zu den Teresmuskeln. Die Kapsel ist meist vom Kopfe abgerissen.

Auch bei der Lux. axillaris ist das Lig. coraco-humerale stark gespannt und der Hauptgrund der Abductionsstellung und der Fixation des Kopfes an abnormer Stelle, nur ist der hintere Schenkel des Ligaments hier noch mehr gespannt. Im Gegensatze zur Lux. subcoracoidea ist dagegen die Entfernung des Stützpunktes des Kopfes am Pfannenrande vom Ansatz des Lig. coraco-hum. am Humerus (besonders dem Tub. majus) erheblich weniger entfernt. Bei Rotationsversuchen wird man sich über den Unterschied der Lux. axillaris von der subcoracoidea am besten klar. Da das Lig. coraco-humerale bei Lux. axillaris einen Kegelmantel von viel kleinerer Grundfläche dabei beschreibt, so ist klar, dass die Auswärtsrotation bei Lux. axillaris bei weitem geringeren Erfolg hat.

Die Symptome der Luxatio axillaris sind sehr in die Augen fallende. Der Arm befindet sich, was besonders bei Vergleich beider Seiten auffällt, in stärkerer Abduction, der Ellenbogen steht vom Thorax beträchtlicher ab, als bei Luxatio subcoracoidea. Dabei zeigt sich scharfes Vorstehen des Akromion mit auffallender Abflachung, ja selbst concaver

Form des Deltoideus; da die Achse des Humerus in die Axilla fällt, erscheint der Arm hier scheinbar geknickt. Die Behinderung der Adduction, der eigenthümlich federnde Widerstand gegen passive adducirende Bewegungen findet sich wie bei der Luxatio subcoracoidea, dagegen ist das bei mageren Individuen deutliche Vorstehen des Proc. coracoideus, das Fehlen der Vorwölbung unter demselben und vor allem der in der Axilla fühlbare und zuweilen sichtbare Kopf für die Luxatio axillaris charakteristisch. Häufig erscheint bei der Luxatio

Fig. 47.



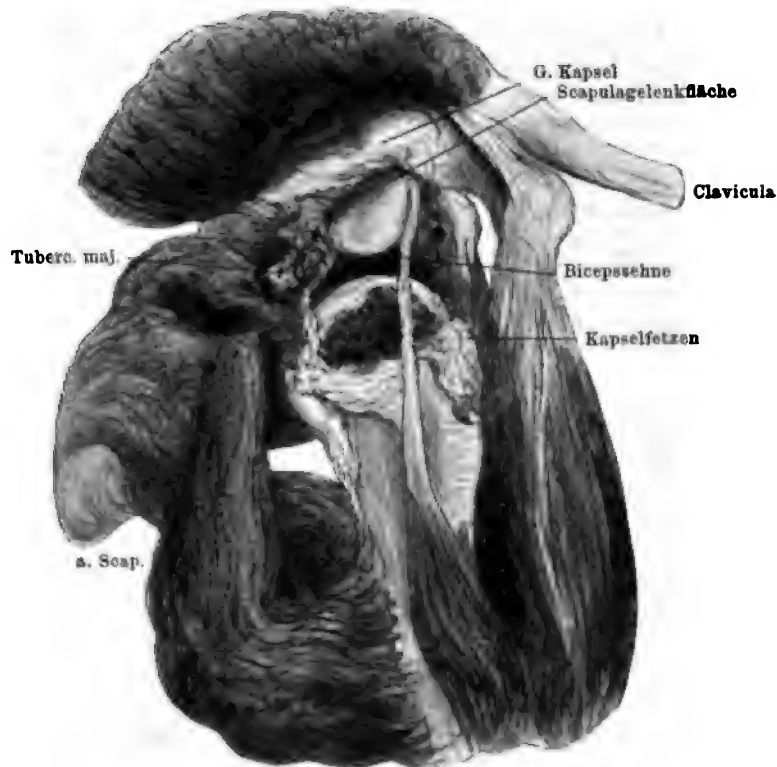

Luxatio humeri axillaris (mit Abreissung des Tuberc. majus).

axillaris der Arm verlängert, doch geben Messungen in der Regel keine sehr verlässlichen Resultate.

Oft gelingt die Reduction der Luxatio axillaris durch directe Impulsion. Die sicherste Repositionsmethode für die Luxatio axillaris besteht 1. in Abduction (Elevation) des Arms, um das Lig. coraco-humerale zu erschaffen; 2. in Zug in der gegebenen Elevation oder in gleichwerthigem Drucke von unten auf den Kopf (wodurch letzterer über den Pfannenrand möglichst gehoben und der hintere Kapseltheil angespannt werden soll). Danach wird 3. auswärts rotirt und damit um den unteren gespannten Kapselabschnitt der Kopf mit der Gelenkfläche der Pfanne zugekehrt und dann der Arm gesenkt.



## 3. Luxatio hum. retroglenoidea.

Die Luxationen des Humerus nach hinten sind im Allgemeinen sehr selten.

Krönlein beobachtete unter 400 Luxationen der v. Langenbeck'schen Klinik 207 Humerusluxationen, darunter nur eine Luxation nach hinten. Meist wurde dieselbe bei Erwachsenen beobachtet. Busch sah sie bei einem 10jährigen Kinde.

Steht der Kopf mehr hinten oben unterhalb des Akromion auf dem Collum scapulae, so sprechen wir von Luxatio subacromialis, steht er weiter nach hinten unter der Spina scapulae in der Fossa infraspinata, so haben wir es mit der Luxatio infraspinata oder subspinoso zu thun, die letztere ist seltener beobachtet.

Die Entstehung der Luxatio retroglenoidea erfolgt durch einen Stoss von vorn her auf die Schulter oder indirect durch einen Fall auf die vorwärts gestreckte Hand oder den vorwärts gehaltenen Ellenbogen, durch eine plötzliche, den Ellenbogen emporzerrende Bewegung, endlich auch durch forcirte Muskelbewegung, wie beim Schleudern, endlich im epileptischen Anfalle (nach Malgaigne wurde die Luxatio retroglenoidea in 8 von 29 Fällen durch Convulsionen bewirkt). Da die Kapsel an der Stelle, wo der Kopf bei Luxatio post. austritt, durch die Auswärtsroller verstärkt ist, so ist im Allgemeinen eine ziemlich starke Gewalteinwirkung zum Zustandekommen dieser Luxation nöthig.

Die Leichenversuche von Engel ergaben, dass die Lux. retroglen. nur eintritt, wenn vorher die Insertion des Musc. subscapularis am Tuberc. minus gelöst und ein Kapselriss hinten unten dicht am hinteren Pfannenrand angelegt ist.

a) Luxatio infraspinata. Zum Zustandekommen der Luxatio infraspinata gehört eine starke Flexion des Armes, wobei ein Stoss auf den nach vorn gerichteten Ellenbogen oder eine starke Einwärtsdrehung des Armes stattfindet (z. B. bei Fall auf den vorgestreckten Ellenbogen).

Der Kapselriss ist am hinteren Umfange der Kapsel, und zwar wesentlich unten, während ein grosser Theil des hinteren Kapselumfanges erhalten ist und das Heraufsteigen des Humeruskopfes durch seine Spannung hindert. Der Kopf steht in der Fossa infraspinata, sieht nach rückwärts und medianwärts, das Tuberculum minus sitzt am Pfannenrande fest und ist durch das Lig. coraco-humerale, vorzüglich dessen hinteren Schenkel, daselbst fest angepresst, während die vordere Kapselwand die Pfanne bedeckt; die Achse des Oberarms ist nach vorn und unten gerichtet.

Die Symptome der Luxatio infraspinalis sind folgende: die Schulter ist verbreitert, der Arm adducirt, etwas nach vorn gerichtet und nach innen rotirt; unter dem Akromion ist meist eine ausgesprochene Vertiefung und durch einen Strang, der vom Proc. coracoid. zum Arm verläuft, erscheint die Grube an der vordern Seite des Gelenks in eine grössere äussere und eine kleine innere Hälfte getheilt (Busch). Der Gelenkkopf ist in der Fossa infraspinalis meist als rundliche Vorwölbung zu erkennen, zumal bei passiven, dem Arme mitgetheilten Bewegungen.

Die Diagnose macht keine Schwierigkeiten. Schon die Verfolgung



der Achse des Humerus zeigt, dass diese mit ihrem oberen Ende nach aussen und hinten von der Pfanne fällt (besonders bei seitlicher Ansicht, Fig. 48). Die Achse verläuft lateral von der Axilla. Die

Fig. 48.



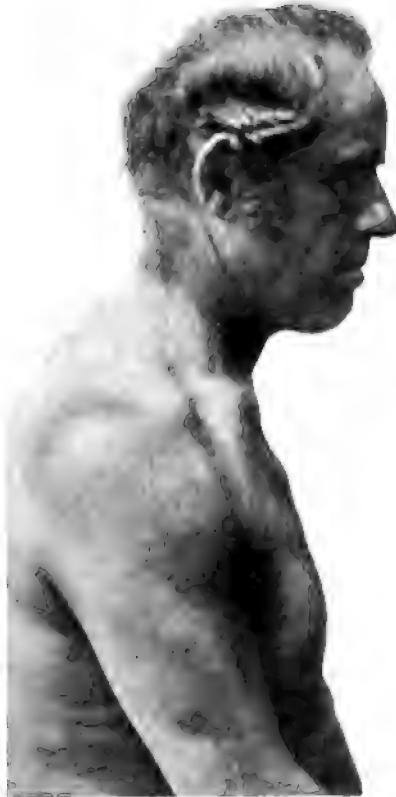

Lux. humeri postica (Nach einer Beobachtung der v. Bruns'schen Klinik.)

kuglige Vorwölbung des Gelenkkopfes lässt sich besonders bei Rotationen als solche erkennen.

Die Prognose ist günstig, die Einrichtung gelingt fast immer sehr leicht, selbst noch nach Monaten (in einem Falle Sédillot's noch nach einem Jahr). Relativ leicht erfolgen dagegen Recidive, und mehrfach wurde habituelle Luxation im Anschlusse an Luxatio post. beobachtet (Busch, Linhart, Volkmann, Koch).

Zur Reposition der Luxatio infrapinata empfiehlt Kocher zunächst 1. die Einwärtsrotation des Oberarms in der bestehenden Flexionsstellung zu steigern, um den durch die gespannte Kapsel (besonders den hintern Schenkel des Lig. coraco-humerale) fixirten Kopf lateralwärts zu bringen (analog der Aussenrotation bei Luxatio subcoracoidea), dann 2. die Abduction auszuführen, die das Lig. coraco-humerale erschlafft und den Gelenkkopf auf seinem Stützpunkte am hinteren Pfannenrand mobil macht, hierauf 3. durch Zug die untere Kapselwand zu spannen und 4. durch Auswärtsrotation die Reposition zu bewirken,

worauf der Arm wieder an den Körper angelegt (adducirt) wird.

Auch durch Erhebung des Arms bis zur Horizontalen, während man extendirt, und dann folgende Auswärtsrotation mit Zurückführen des Arms an den Stamm (wobei ein directer Druck auf den Gelenkkopf zweckmässig mitwirken kann), gelingt die Reduction in der Regel leicht.

b) Luxatio subacromialis. Diese Luxation ist, wenn auch selten, doch viel häufiger, als die Luxatio infrapinata, und entsteht durch Fall auf den vorderen Schulterumfang oder durch Stoss von vorn. Der Gelenkkopf ist viel weniger weit von der Pfanne entfernt, als bei der Luxatio infrapinata, insbesondere nicht so weit medianwärts abgewichen. Der anatomische Hals ruht auf dem Pfannenrande, der äussere Schenkel des Lig. coraco-humerale ist gespannt, das Tuberculum minus wurde durch die Sehne des Musc. subscapularis abgerissen gefunden (Malgaigne u. A.).

Die Reduction ist in der Regel leicht zu erreichen. Stärkere Abduction oder Flexion ist von Nachtheil, da sie den unteren Kapseltheil zu sehr spannt. Oft genügt ein einfacher Zug in der gegebenen Richtung, der einzig erheblich gespannte Kapseltheil wird durch Einwärtsrotation erschlaft. Kocher empfiehlt: 1. Kräftige Einwärtsrotation in der gegebenen Flexionsstellung des Armes; 2. Zug in dieser Richtung, dann Auswärtsrotation und Streckung. Malgaigne konnte erst durch Rückwärtsbewegung des Ellenbogens die Reduction einer Luxatio subacromialis erreichen.

## II. Unregelmässige Schulterluxationen.

Von den unregelmässigen Luxationen, bei denen die Verletzungen des Bandapparates grösser sind und daher das typische Verhalten des letzteren fehlt, sind zunächst die Fälle zu erwähnen, die eine Steigerung der präglenoidalen Dislocation darbieten, wobei es unnöthig ist, eine Lux. intracoracoidea von der Lux. subcoracoidea abzugrenzen. Dagegen kommt der Lux. subclavicularis, bei welcher der nach innen dislocirte Gelenkkopf unter dem Schlüsselbein steht, eine besondere Bedeutung zu (Fig. 49).

1. Die Lux. subclavicularis kann als ziemlich selten angesehen werden, wenn man wirklich nur die Fälle, in denen der Oberarmkopf ganz nach innen vom Proc. coracoid. und unter dem Schlüsselbein steht, als Lux. subclavicularis bezeichnet (Malgaigne, Söderbaum, Nasse). Der Humeruskopf kann mehr nach vorn oder mehr nach hinten verschoben sein, er kann sich zwischen Scapula und Musc. subscap. befinden und die Clavicula verdrängen oder er kann nach vorn vorstehen und eventuell vorn die Clavicula mit seiner Convexität überragen.

Die Insertion des Musc. subscapularis war stets eingerissen, das Lig. coracohumerale zerrissen, sehr häufig fanden sich die Muskelinsertionen, besonders am Tuberculum majus stark gezerrt oder abgerissen oder das ganze Tuberculum majus losgerissen und an der oberen und äusseren Seite der Fossa glenoid. lagernd.

Als Rarität ist ein von Tillaux erwähnter Fall zu nennen, der dadurch irreponibel war, dass der Gelenkkopf durch den Pectoralis unter die Haut getreten war. Die Muskelinsertionen besonders am Tubercul. majus fanden sich stark gezerrt oder ganz abgerissen oder das Tubercul. majus selbst losgerissen, an der oberen und äusseren Seite der Fossa glen. lagernd.

Die Entstehung der Luxation erfolgt meist durch einen Stoss auf den Schulterkopf bei starker Auswärtsrotation und fixirter Scapula (im Nasse'schen Fall durch Sturz mit dem Pferde).

Auch die Symptome zeigen Varianten. In der Regel kann der Patient den Arm weder an den Thorax anlegen, noch nach vorn eleviren, auch nicht stärker abduciren; Rotationen sind dagegen in mässigem

Fig. 49.



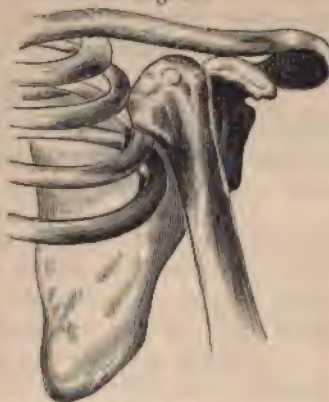

Luxatio humeri subclavicularis.

Grade möglich. Der Arm ist häufig nach einwärts rotirt, die Schulter stark abgeflacht und meist ein ziemlich starker Knickungswinkel am Ansatz des Deltoideus ausgesprochen. Der Proc. coracoideus ist nicht zu fühlen, weil durch Schwellung verdeckt. Unter der Clavicula nach innen vom Rabenschnabelfortsatz ist eine sicht- und fühlbare Hervorragung zu constatiren, die selbst bei sehr grossem Blutextravasat zu erkennen ist (Nasse). Von vorn kann man wegen des Humeruskopfes nicht in die Achselhöhle eindringen, während man von hinten her den Rand der Scapula bis zur Pfanne zu fühlen vermag.

Die Prognose der Luxation ist anscheinend nicht günstig, da schon eine Anzahl irreponibler Fälle beobachtet wurde, so von Parmenter, der die Arthrotomie mit Erweiterung der eng umschnürenden Kapsel und Abtrennung der Muskelansätze ausführte, und von Nasse, der gleichfalls die Arthrotomie ausführte, wobei sich dann der von allen Muskelansätzen und fast der ganzen Kapsel losgerissene Humeruskopf von derartig starken Schwielen umgeben fand, dass die Resection vorgenommen werden musste.

Bei der Reposition der Lux. infraclavicul. soll man nach der Vorschrift von König den Arm zugleich nach hinten richten, während man zieht, indem man eine Hand gegen die Rückenfläche der Scapula stemmt, mit der anderen den Arm nach hinten extendirt. Kocher empfiehlt für diese wie für alle unregelmässigen Luxationen eine Modification seines Verfahrens, wobei der Ellenbogen beim ersten Tempo statt nur an den Leib angedrückt zu werden, nach rückwärts und erst dann möglichst weit median geführt wird. Wenn nämlich der Gelenkkopf nicht auf den vorderen Umfang der Pfanne festgedrückt ist, so würde er sich bei der Rotation bloss um sich selbst drehen, man muss ihm einen Stützpunkt geben, und dies ist dann der untere Rand der Scapula, der nach hinten nicht ausweichen kann.

In einem schwer reducibaren Falle, in dem weder Elevation noch Rotation die Reduction bewerkstelligen konnte, gelang diese Kocher leicht durch Zug nach aussen, Einsetzen der Ferse in die Achselhöhle und Auswärtsrotation mittelst des im rechten Winkel gebeugten Vorderarmes. Mehrfach wurde ein operatives Einschreiten bei irreponibler Lux. subclav. nöthig (Tuttle u. A.).

2. Als eine Abart der Lux. axillaris lässt sich die Lux. erecta (Middeldorpf) bezeichnen, bei der der Arm in erhobener Stellung feststeht. Auch diese Luxation ist sehr selten beobachtet (nach Krönlein auf 207 Schulterluxationen 3mal).

Der Entstehungsmechanismus zeigt ein Weiterwirken der hyperabducirenden Gewalt und setzt erhebliche Gewalteinwirkung voraus, wie z. B. beim Fall durch die Sprossen einer Leiter, Herabstürzen von einer Treppe, während sich der Patient am Geländer festzuhalten suchte (Stetter), bei Fall durch eine enge Lücke mit emporgehobenen Armen.

Bei der Lux. erecta ist der Gelenkkopf tiefer in die Achselhöhle getreten und weiter an der seitlichen Thoraxwand herabgeglitten. Der Arm bleibt nach oben oder wenigstens in wagerechter Richtung starr stehen, weil der Kapselriss, durch den er getreten, sehr eng ist. Die Entfernung von der äusseren Akromialkante bis zur Fingerspitze ist natürlich verkürzt, die Functionsstörung sehr beträchtlich, eventuelle Bewegungen werden nur mit der Scapula ausgeführt.



Bardenheuer ist geneigt, als eine Varietät der Lux. erecta die Form anzusehen, bei der der luxirte Arm starr horizontal absteht (wie er 2 Fälle beobachtete). Die Beweglichkeit ist meist ganz aufgehoben, die übrigen Luxationssymptome sind in gleicher Weise vorhanden, wie bei der gewöhnlichen Lux. axillaris.

3. Bei der sehr seltenen Luxatio supracoracoidea handelt es sich um eine Form der Humerusluxation, die wohl nur mit Fractur des Proc. coracoideus combinirt vorkommt (Busch) und die meist eine ziemlich complicirte Entstehungsweise zeigt.

Durch Leichenexperimente fand Busch, dass bei den Versuchen, die Lux. supracoracoid. künstlich zu erzielen, besonders zwei Theile dem Aufsteigen des Humeruskopfes im Wege stehen: 1. der unzerrissene Theil der Kapsel und die Sehne des Subscapularis und 2. die Ansätze des Coracobrach. und Biceps am Rabenschmabel. Durch Ablösen dieser Ansätze, bezw. Abstemmen des Proc. coracoid. mit Meissel konnte Busch die Bedingungen zum Zustandekommen der Lux. supracor. leicht herstellen.

In einem von Albert beschriebenen Falle war die Luxation beiderseits beim Durchgehen der Pferde entstanden. In dem Falle von Busch ereignete sich die Luxation bei einem Manne durch Bäumen eines Pferdes, das er führte (plötzliches Emporzerren des Arms durch die Zügel) und Hufschlag gegen die vordere Schultergegend, welcher offenbar den Processus coracoideus abbrach. Oeffters erfolgte die Luxation durch eine Gewalt, die den Ellenbogen von unten her traf. Denucé hat einen Fall bei einem 7jährigen Mädchen beschrieben, sonst betrafen die Beobachtungen Erwachsene.

Ich sah kürzlich einen veralteten Fall von Lux. subcoracoidea, der dadurch in Stande gekommen war, dass der betreffende Mann in einen 14 m tiefen Steinbruch hinabfiel und im Falle auf den Ellenbogen stiess.

Betreffs der Symptome fehlt bei dieser Form die sonst deutliche Vertiefung und Knickung der Schulter unterhalb des Akromion. Der Arm liegt dem Thorax an, ist adducirt, verkürzt, activ nur wenig in der Sagittalebene beweglich. Die Abduction ist sehr behindert, geringe Rollbewegungen sind activ und passiv möglich. An der Vorderseite zwischen Akromion und Processus coracoideus findet sich eine deutliche Prominenz, die den Bewegungen des Armes folgt und stärker hervortritt, wenn man den Arm nach hinten schiebt oder rückwärts erhebt; besonders bei der Profilansicht sieht man die hintere Parthie des Deltoideus sammt der bedeckenden Haut über der leeren Pfanne eingesunken. Zuweilen lässt sich die Fractur des Processus coracoideus durch Crepitation nachweisen, die jedoch auch fehlen kann.

Die Diagnose ist nicht schwierig und hat hauptsächlich die Unterscheidung von der Fractur des Akromion, des Collum scapulae und auch der des Collum humeri mit Dislocation des unteren Fragmentes nach vorn innen zu berücksichtigen. Die Prognose ist in Anbetracht des Umstandes, dass mehrere veraltete Fälle beobachtet wurden und dass in dem Busch'schen Falle die Reposition nach 5 Monaten absolut nicht mehr gelang, keine günstige zu nennen.

Zur Reposition wird man Elevation des Armes nach oben hinten und directen Druck auf den prominenten Gelenkkopf ausüben.



### Complicirte Schulterluxationen.

Bilden schon die häufig bei den typischen Schulterluxationen vorkommenden Rissfracturen der Tubercula den Uebergang zu den mit Fractur complicirten Luxationen, so gilt das noch mehr von den Absprengungen am Pfannenrande, den complicirenden Fracturen des Proc. coracoideus und des Akromion. Relativ am häufigsten werden aber neben der Schulterluxation wohl Fracturen des anatomischen oder chirurgischen Halses beobachtet und eventuell kann es zu vollständiger Umdrehung des luxirten und fracturirten Gelenkkopfes kommen. Konnte schon Thamhayn 68 Fälle von Complication der Humerusluxation mit Fractur aus der Literatur zusammenstellen, die der Mehrzahl nach den chirurgischen Hals betrafen, so haben sich seitdem die Beobachtungen noch wesentlich gemehrt.

Der alte Rath, die Heilung der Fractur in derartigen Fällen abzuwarten und dann die Reposition auszuführen, wird jetzt wohl von Niemand mehr ertheilt, vielmehr wird man durch directen Druck auf den luxirten Kopf bei leichter Extension des Armes die Reposition versuchen und wenn diese nicht gelingt, das Diaphysenende in die Pfanne reponiren und den Kopf an seiner abnormen Stelle belassen oder, wenn er irgend Störungen verursacht, durch einen operativen Eingriff entfernen.

Botentuit und Richet empfehlen die directe Reposition in der Weise, dass an dem Arm des tief chloroformirten Patienten horizontal oder vertical extendirt und mit den Daumen auf das Akromion, mit den anderen Fingern von der Axilla aus ein Druck auf den dislocirten Kopf ausgeübt wird, um ihn in das Gelenk zurückzudrängen.

Von weiteren Complicationen ist die Dislocation oder Abreissung der langen Bicepssehne zu nennen. Hie und da kommt es zur Umschlingung des Humerushalses durch die Sehne des langen Bicepskopfes und hierdurch zu einem besonderen Repositionshinderniss. Körte hat das Präparat einer Lux. subcoracoidea mit Abreissung des Tuberc. majus und Umschlingung des Humerus durch die Bicepssehne beschrieben. Auch Zerreissungen dieser Sehne, wohl meist bei gleichzeitigen Rissfracturen der Tubercula oder anderen Knochenbrüchen, wurden beobachtet.

Auch von Seite der grossen Gefässe können Complicationen vorliegen, sei es, dass sie sich über dem luxirten Gelenkkopf anspannen und zu Stauungserscheinungen, Aufhören des Pulses führen, sei es, dass es zu Zerreissungen und Bildung eines Aneurysma traumat. kommt und zu den S. 11 besprochenen Gefahren. Im Allgemeinen bedingt natürlich die complicirende Arterienverletzung eine grössere Gefahr der Gangrän, wenn sie oberhalb des Abganges der Scapularis inf. erfolgt, als in der mehr centralen Parthie der Axilla.

Derocque sah binnen 24 Stunden nach einer Schulterluxation einen kolossalen Bluterguss in der Gegend der Achselhöhle auftreten; er wurde incidirt und die Unterbindung der beiden Enden der rupturirten Axillaris vorgenommen; im weiteren Verlaufe stellte sich Gangrän des Armes ein, die zur Exarticulation nöthigte, worauf Heilung eintrat.

Häufiger werden Schädigungen der Nerven bei Luxationen beobachtet, besonders Quetschung oder Zerreissung des den Musc.

deltoideus versorgenden Nervus axillaris, infolge deren meist Atrophie des Deltoideus und beschränkte Erhebungsfähigkeit des Armes zurückbleibt. Auch Quetschungen des Plexus brachialis können Lähmungen im Gefolge haben (Hahn, Duplay).

Bardenheuer sah 2mal Lähmung des ganzen Plexus brachialis und 3mal des N. axillaris vor der Einrenkung, welche nach der Reduction schwand.

Selten sind die Fälle, in denen es nach Schädigung des Plexus bei Luxation trotz normal erfolgter Reduction zu Erscheinungen einer Neuritis ascendens kommt, die Lähmungszustände und neuralgische Schmerzen im Gefolge hat; in einem Fall sah ich sogar trophische Störungen in Form von Ulcerationen an der geschwollenen Hand danach auftreten.

Als complicirte Schulterluxationen im engeren Sinne bezeichnen wir die seltenen, mit Zerreißung der Weichtheile einhergehenden Schulterluxationen, die sogenannten offenen Luxationen, von denen in der Literatur nicht viel mehr als ein Dutzend Fälle niedergelegt ist. Sie waren meist das Resultat schwerer Unfälle (Geschleiftwerden, Maschinenunfälle, Eisenbahnverletzungen). Auch bei den offenen Schulterluxationen ist die Lux. axillaris und subcoracoidea am häufigsten beobachtet, ausnahmsweise auch die Luxation nach hinten.

Uhde beschrieb eine Luxatio horizontalis mit Durchtreten des Gelenkkopfes durch die Haut, Söderbaum eine complicirte Luxatio infraclav. In einem von Morel-Lavallée beschriebenen Falle war durch Eisenbahnüberfahung der Humeruskopf an der äusseren Seite des Akromion fast ganz durch die Haut hindurchgetreten und bestand zugleich auch eine Ellenbogenluxation.

Auch die complicirten Schulterluxationen sind, wie die Beobachtungen von Nussbaum, Söderbaum etc. zeigen, glatter Heilung fähig, ohne dass Functionsstörungen erheblichen Grades zurückbleiben. Die Behandlung wird in strenger Antisepsis und, wenn der Gelenkkopf nicht zu sehr beschmutzt oder gesplittert ist, in Reduction desselben bestehen. Bei stärkerer Splitterung und ausgedehnter Abreissung der Muskelansätze wird die Resection, durch die von Uhde u. A. vorzügliche Resultate erzielt wurden, in ihre Rechte treten. Bei gleichzeitigen schweren Weichtheilverletzungen und Fracturen des Gliedes kann auch eine primäre Absetzung in Frage kommen.

#### Veraltete Schulterluxationen.

Veraltete Luxationen werden am Schultergelenk weitaus am häufigsten beobachtet und zwar wiederum die Lux. praeglenoidea in überwiegender Häufigkeit (97,5 Procent nach Smital), während ein kleiner Procentsatz (2,4 Procent) auf die Lux. postica entfällt. Auch doppelseitige veraltete Schulterluxationen wurden beobachtet (Lister, James). Nur zum kleineren Theil sind die invet. Luxationen auf ärztliche Versäumnisse zurückzuführen, zum grössten Theil hielten es die betreffenden Patienten nicht für nöthig, ärztlichen Rath aufzusuchen. Zumal wenn die Luxation durch ein unbedeutendes Trauma erfolgte, die Schmerzen gering sind und ärztliche Hülfe nicht nahe ist, bleiben Luxationen oft unreponirt. Am ehesten kommt es aus diesen Gründen bei Seeleuten und Gebirgsbewohnern zu veralteten Schulterluxationen;

speciell im Gebiete der land- und forstwirtschaftlichen Berufsgenossenschaft ereignen sich durch die Indolenz der Verletzten nicht selten solche Versäumnisse, so dass erstere gut thut, alle der Luxation verdächtigen „Unfälle“ zeitig sachverständiger Untersuchung zuzuführen. In der Behandlung durch Unerfahrene kommt es aber auch nicht selten vor, dass eine Luxation verkannt wird, sei es, dass eine grosse Schwellung die Deformität verdeckt, sei es, dass die geringen Beschwerden Anlass gaben, nur eine Distorsion anzunehmen. Wenn erst längere Zeit verstrichen, der Arm nicht mehr schmerzhaft, sondern etwas beweglicher geworden ist und die charakteristisch abducirte Stellung fehlt, der Arm dem Rumpfe anliegt, so kann auch ein Arzt leicht den Zustand verkennen.

Wann ist nun eine Luxation veraltet? Es ist wohl kaum möglich, einen bestimmten Zeitraum, der seit der Entstehung verstrichen ist, zu präcisiren, doch kann man im Allgemeinen nach 4—8 Wochen, d. h. dann eine Luxation als veraltet bezeichnen, wenn jede Reaction im verletzten Gebiete abgelaufen ist.

Anatomische Befunde bei inveterirten Schulterluxationen wurden zahlreich erhoben und rechnen, zumal seit dieselben operativer Behandlung

Fig. 50.



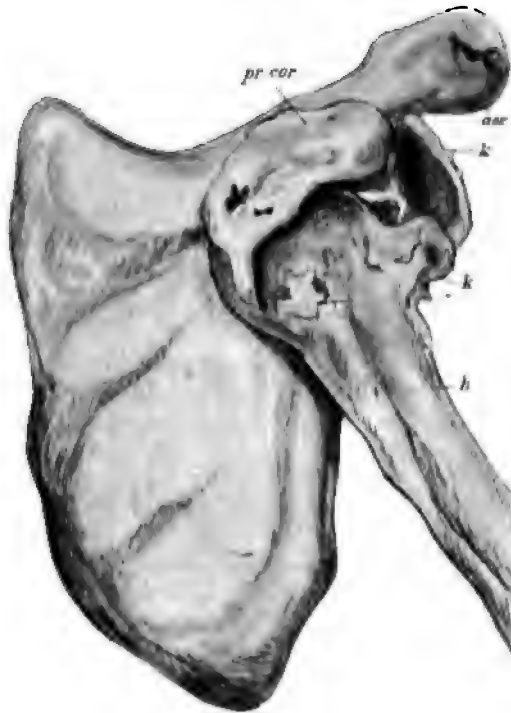

Präparat einer Lux. subcoracoid. invet.

zugänglich sind, nicht zu den Seltenheiten. Nach Resorption des Blutextravasates und Abschwellung der geschädigten Theile bildet sich um den dislocirten Humeruskopf mehr weniger massiges Bindegewebe, das förmlich eine neue Kapsel darstellt, die den Riss der alten Kapsel bald ganz verdeckt. Der Humeruskopf zeigt Unregelmässigkeiten in dem atrophirenden Knorpelüberzuge, und, wenn Abreissungen von Muskelsätzen erfolgt sind, auch unregelmässige Knochenwucherungen (Fig. 50 k). Die Stelle, wo der Humeruskopf der Scapula aufliegt, erfährt in der Regel durch Reizung des Periosts eine wallartige Verdickung, so dass sich eine neue Pfanne bildet, während die Stelle der alten Pfanne, wie eine Alveole nach Entfernung des Zahnes sich verengt und schliesslich ganz verödet, ja zu einer reinen Knochenkante werden kann. Zuweilen bilden sich, vom Proc. coracoid. oder dem

Humeruskopf ausgehend, durch Verknöcherung des Bindegewebes schalenartige Knochenwucherungen (Fig. 50), oder es sind nur einzelne Bänder, die verknöchern und die, wie z. B. in dem Lister'schen Falle bei Reduc-

tionsversuchen zerbrochen werden und dadurch Anlass zu Gefäßverletzung geben können. Kocher fand bei einer 6 Monate bestehenden Luxat. subcoracoidea eine völlig neue Kapsel und neue Pfanne an der Vorderfläche der Scapula, an deren Umfang die Vasa circumflexa und die Art. axillaris ziemlich fest angelöthet waren.

Es hängt natürlich betreffs der Bildung einer Nearthrose sehr viel davon ab, ob der Arm viel bewegt und benützt wird, wodurch die Abschleifung der neuen Pfanne begünstigt wird, oder ob der Arm infolge der Schmerzhaftigkeit lange Zeit ruhig gehalten resp. in einer Schlinge getragen wurde.

Die Symptome der inveterirten Schulterluxationen sind die gleichen, wie die der einzelnen Verrenkungsformen, nur dass die charakteristische Stellung, wie das Absteigen des Ellenbogens bei der Lux. praeglenoid., weniger ausgesprochen ist oder ganz fehlt. Dann liegt der Arm unter dem Einflusse seiner Schwere durch allmälige Dehnung der anfangs gespannten Bänder und Kapseltheile ganz gerade an dem Körper, oder es kann sogar die Hand der luxirten Seite auf die gesunde Schulter geführt werden.

Ist nun auch die Diagnose der veralteten Luxation insofern leichter, als keine Schwellung mehr das Gebiet verdeckt, die Atrophie des Deltoideus das Leersein der Pfanne gut erkennen lässt und die geringe Schmerzhaftigkeit eine ausgedehnte Palpation gestattet, so kann doch das kaum merkliche Absteigen des Ellenbogens vom Stamme und die relative Freiheit der Bewegungen zur Verkenntung des Zustandes führen. In solchen Fällen wird stets die Radiographie zur Aufklärung heranzuziehen sein.

Die Prognose der veralteten Luxation ist abhängig von der verstrichenen Zeit und den anatomischen Verhältnissen des Einzelfalles und kann im Allgemeinen bei uncomplicirten Fällen bis zum Ablaufe von 2—4 Wochen als günstig angesehen werden. Die Reposition ist nach der Zusammenstellung von Finkh aus der v. Bruns'schen Klinik noch bei 3—4 Wochen bestehenden Luxationen in 77 Procent der Fälle gelungen, dagegen bei länger als 14wöchigem Bestehen nicht mehr geglückt. Ein bestimmter Zeitraum, nach dessen Verlauf eine Luxation als absolut irreponibel anzusehen ist, lässt sich übrigens nicht genau bestimmen. Es wurde die Reposition noch nach Monaten erzielt (nach 8 Monaten von Wutzer, nach 9 Monaten von Baum, Chassaignac u. A., nach 1 Jahr von Sédillot, von Simon sogar nach 1 $\frac{3}{4}$  Jahren).

Die unregelmässigen Luxationen führen im Allgemeinen früher zu festen Verwachsungen und werden früher irreponibel, wie manche Luxationen nach innen vom Proc. corac. schon nach wenig Wochen nicht mehr eingerichtet werden konnten.

Auch die typischen Luxationen widerstanden oft schon nach relativ kurzer Zeit allen Repositionsversuchen. So erwähnt Laugier eines Falles von Luxatio subcoracoid., in dem der Gelenkkopf bereits nach 12 Tagen eine so feste und unbewegliche Stellung unter dem Proc. coracoid. erlangt hatte, dass alle Bemühungen behufs Reduction fruchtlos blieben und schliesslich aufgegeben wurden.

Der Ausspruch Pitha's, dass eine nicht reducirte Humerusluxation in der Regel eine bleibende, sehr traurige Verkrüppelung der Extremität



und Erwerbsunfähigkeit des auf Händearbeit angewiesenen Kranken bedingt, besteht für die meisten Fälle noch zu Recht, da sich auch bei methodischen Bewegungen relativ nur selten eine wirklich gute Nearthrose ausbildet. In den meisten Fällen bleibt die Erhebungsfähigkeit des Armes beschränkt und wurde höchstens bis 45 Grad (und weiter nur unter Mitgehen der Scapula) möglich, auch die Rotationen geschahen meist nur in sehr geringer Excursion. Die Verletzten bleiben nicht nur in vielen Verrichtungen des täglichen Lebens (Toilette) behindert, sondern meist um 30—50 Procent erwerbsbeschränkt.

Ein schlimmes Renommée haben die veralteten Schulterluxationen durch die bei gewaltsamen Reductionsversuchen vorgekommenen Unglücksfälle, zumal Schädigung der grossen Gefässe, häufig mit sehr schlechtem Verlaufe, so das kaum ein Viertel der Fälle geheilt wurde.

Kein geringerer als J. Lister hatte bei der Reposition einer 8 Wochen bestehenden Luxatio subcoracoid. das Unglück, durch Zerreißung von verknöcherten Bändern eine Ruptur der etwas atheromatösen Axillaris zu bewirken und verlor den Patienten, trotzdem er sofort auf die rasch aufgetretene kopfgrosse Geschwulst in der Axilla incidirte, die Gerinnsel ausräumte, den Riss in der Arterie blosslegte und letztere doppelt unterband.

Körte stellte 47 Fälle von Gefässrupturen bei Luxationen zusammen (88mal war die Arterie selbst zerrissen), bei denen in der Mehrzahl entweder zu gewaltsames Verfahren (Zug von 6—10 Leuten, Einstemmen der Ferse in die Axilla) oder starke Adhäsionen der Gefässscheide an Knochen und Kapsel oder gleichzeitige Fractur des Kopfes oder Pfannenrandes als Ursache angeschuldigt werden müssen.

Flaubert constatirte in einem Falle, dass die 4 letzten Wurzeln des Plexus brachialis aus dem Rückenmarke völlig ausgerissen waren. Der Patient starb 18 Tage nach der Reposition.

Die Behandlung veralteter Humerusluxationen erfordert grosse Vorsicht und Individualisirung, womöglich ist ein Skiagramm zu nehmen, um über event. Exostosen, Absprengungen etc., die unter Umständen bei Repositionsversuchen die Gefässe gefährden könnten, orientirt zu sein.

Die Indication zu Repositionsversuchen ist natürlich nur dann gegeben, wenn noch Aussicht auf Gelingen vorhanden ist und sich noch keine günstige Nearthrose ausgebildet hat. Ist jedoch die Functionsstörung eine geringe, so wird es sich darum handeln, die Ausbildung einer Nearthrose durch entsprechende passive Bewegungen (medico-mechanische Behandlung) noch weiter zu fördern. In der grossen Mehrzahl der Fälle wird das Kocher'sche Rotations-Elevationsverfahren noch zum Ziele führen, eventuell nachdem man vorher durch passive Bewegungen (sog. Circumductionen) den Arm etwas beweglicher gemacht hat.

Kocher selbst gelang es, 25 von 28 Fällen durch seine Methode zu reponiren, von denen 5 über 4 Monate alt waren. Ceppi, Körte und auch Kaufmann empfehlen das Verfahren speciell auch für veraltete Fälle, und ich selbst verfüge über zahlreiche Beobachtungen, in denen es leicht und mühelos zum Ziele führte, nachdem anderwärts mehrfache erfolglose Repositionsversuche gemacht worden waren.

Sollte, was bei brüchigen Knochen alter Leute ja vorkommen kann, der chirurgische Hals bei Repositionsversuchen brechen, so erreicht man

durch Einstellen der Humerusdiaphyse in die Pfanne in der Regel einen befriedigenden Erfolg.

Die früher viel benützten Traktionsapparate (Schneider-Mennel, Flaschenzug) finden heutzutage kaum mehr Anwendung, und die schweren Unglücksfälle, wie der Guerin'sche Fall, in dem einer 64jährigen Frau der Arm am Ellenbogen abgerissen wurde, müssen als dauerndes, warnendes Exempel dienen, um vor zu energischem Zug von unkundigen Leuten (zumal vor ungleichmäßigem ruckweisem Zug) zu warnen. In Frankreich scheinen eigene Einrenkungsapparate zur Herstellung eines graduirbaren und messbaren Zuges noch vielfach benützt zu werden; so wurde der Jarvis'sche „Reductor“ von Collin in der Weise modificirt, dass ein Dynamometer eingeschaltet wurde und dass auch Elevations- und Rotationsbewegungen ausgeführt werden können.

Wo die besprochenen Repositionsverfahren nicht zum Ziele führen, treten operative Eingriffe in ihre Rechte, besonders die blutige Reposition und die Resection. Die Indication hierzu ist natürlich je nach Alter und socialer Stellung, Dauer der Luxation, resp. schon vorhandenem Befunde einer Nearthrose verschieden, eine absolute Indication besteht da, wo es sich um Druckerscheinungen auf die Nerven handelt.

Die subcutanen Durchtrennungen der Weichtheile und Adhäsionen, wie sie früher Dieffenbach u. A. vielfach geübt und Polaillon und Mollière noch neuerlich empfohlen haben, werden wohl heutzutage wenig Anhänger mehr finden.

Die blutige Reposition eignet sich besonders für die frischeren Fälle, in denen die oben besprochenen Hindernisse, aber noch keine Schrumpfung der Kapsel und des Bandapparates, anzunehmen sind. Zur Blosslegung des Gelenkes wird man sich bei der Lux. praeglen. am besten des Ollier'schen Schnittes bedienen. Smital empfiehlt die Schnittführung zwischen Musc. deltoideus und pectoralis. Unter keinen Umständen darf die Schnittführung den N. axillaris gefährden. Für die axillare Luxation ist ein Schnitt am unteren Rande des Pectoralis vorzuziehen. Langenbeck u. A. haben mehrfach vom Axillarschnitt aus resecirt.

Mit wenigen Schnitten, bei denen stets die Sehne des langen Bicepskopfes zu schonen ist, legt man den dislocirten Humeruskopf frei, beseitigt die vorliegenden Repositionshindernisse und reponirt den Gelenkkopf in die freigemachte Pfanne. Stellt sich starke Spannung der an den Tuberculis sich ansetzenden Rotatoren der Reduction entgegen, so löst man dieselben ab, wodurch die spätere Function nicht leidet. Zuweilen ist es nöthig, dem Kopf einen Halt zu geben, um ihn vor einer Reluxation zu schützen. v. Bergmann nähte zu diesem Behufe den vorderen Theil der Kapsel an die Bicepssehne an.

Wenn nun auch selbst bei 8–10 Wochen alten Luxationen durch die blutige Reposition sehr günstige Resultate erreicht wurden, so geht doch aus den Arbeiten von Knapp, Smital, Reerink (von denen letzterer 48 operativ behandelte Schulterluxationen berücksichtigt) hervor, dass meist nur in relativ frischen Fällen (etwa 33 Procent) gute Resultate erzielt wurden, dass die Heilung selten per primam erfolgte und wiederholt nachträglich wegen schwerer Erscheinungen die Resection des nekrotisch gewordenen Kopfes vorgenommen werden musste. Jedenfalls kann trotz mancher vorzüglicher Erfolge (v. Bergmann, Kozlowski u. A.) in Anbetracht mehrerer nach der Operation beob-

achteter Todesfälle die Operation nicht als absolut ungefährlich und in ihren Resultaten nicht als gesichert erachtet werden.

In der Mehrzahl der Fälle wird es sich erst nach der Freilegung des luxierten Gelenkkopfes entscheiden lassen, ob die blutige Reposition Chancen bietet, oder ob wegen totaler Fixirung des Kopfes durch Adhäsionen etc. oder wegen complicirender Fracturen die Resection des luxierten Gelenkkopfes vorzuziehen ist. Die meisten Autoren plaidiren, zumal bei allen lang bestehenden, veralteten Luxationen für die letztere Operation, die nach Smital 62 Procent gute Erfolge ergab. Es kommt dazu, dass bei veralteten Luxationen der Gelenkkopf an sich unregelmässig ist, meist Druckusuren und Osteophyten zeigt und in der mangelhaften Gelenkkapsel nicht genügend hält. Bei der Resection kommt es weniger leicht zu schweren Eiterungen, Secretverhaltungen und secundären Ankylosirungen.

Auch die Resection hatte übrigens trotz antiseptisch ausgeführter Operation schon Todesfälle im Gefolge (Knapp und Reerink erwähnen 4 Fälle, darunter einen Fall, der an Nachblutung starb). Thiem sah von solchen Resectionen nur schlechte Resultate.

Von grösstem Gewicht ist jedenfalls die Nachbehandlung nach diesen Eingriffen, da Massage und Elektrizität von grosser Bedeutung für Erzielung einer günstigen Function sind.

#### Habituelle Schulterluxationen.

Unter rückfälliger Luxation verstehen wir ein direct nach der Reposition wieder auftretendes Recidiv, meist wohl durch eine unvorsichtige Abductionsbewegung oder Lähmung von Muskeln bedingt (Arloing). Derartige Fälle haben insofern oft Interesse, als sie zu Recursansprüchen an den Arzt Anlass geben können, indem sich der Patient nicht richtig behandelt glaubt.

Unter habitueller Luxation verstehen wir einen Zustand mangelhafter Festigkeit im Gelenke, so dass häufig und zwar durch die unbedeutendsten Anlässe (z. B. Erheben des Arms zur Haartoilette, beim Schreiben, Einschlüpfen in den Aermel, Herausnehmen des Taschentuchs, Aufsteigen aufs Pferd etc.) eine Luxation entsteht. Es wurden Fälle beschrieben, in denen, zumal bei Epileptikern, beim gleichen Individuum die Luxation ca. 50-, ja über 100mal sich wiederholte.

Habituelle Luxation des Schultergelenks wurde sowohl als Luxation nach vorn wie nach hinten beobachtet; nach manchen Beobachtern scheint sogar die Lux. postica mehr zur Ausbildung habitueller Luxation zu disponiren.

Die Pathogenese dieses Zustandes konnte näher studirt werden, seit die mehrfach vorgenommene operative Behandlung die Autopsie des Gelenks in vivo ermöglichte. Jössel hat die anatomischen Befunde bei habitueller Luxation näher beschrieben. Zunächst fand man in zahlreichen Fällen (16mal unter 18 Fällen, Franke) eine abnorme Erweiterung und Erschlaffung der Kapsel — wohl der Cardinalbefund bei habitueller Luxation —, seltener eine Abtrennung der Kapselinsertion am innern Rande der Scapula und Communication der Kapselöffnung mit der Bursa subscapularis (Roser), ein Befund, den ich in exquisiter Weise bei einem an Schädelbruch ver-

storbenen Potator sah, der zweimal vorher wegen Luxation im Spital war. Des weiteren wurde in mehreren Fällen (Deuerlich, Löbker) Abreissung der Rotatoren oder Abriss des Tuberculum majus constatirt, wodurch die concentrische Fixation der Gelenkkörper bei ihrer Bewegung mangelhaft wird. Drittens fand man entsprechende Veränderungen an den Gelenkenden (12mal in 18 von Franke gesammelten Fällen), die sowohl Humeruskopf als Pfanne betrafen. In einer erheblichen Anzahl der Fälle zeigt ersterer einen typischen rinnenförmigen Defect an der hinteren Seite medial vom Tuberculum majus, welchen die meisten Beobachter als Folge einer Abtrennung (event. durch Osteochondritis dissecans, Staffel), andere als Folge von Abschleifung oder Druckusur auffassen. Zuweilen liess sich das abgesprengte Stück, wenn auch nur als kleiner Körper nachweisen (Franke), in einem grossen Theil der Fälle wird man jedoch der Ansicht von Löbker, dass die Defecte an Oberarmkopf und Pfanne durch Druckschwund entstehen, beipflichten müssen. Auch an der Pfanne fanden sich nämlich beträchtliche Veränderungen, der Pfannenrand fehlte in einzelnen Fällen (9 von 12) und zwar der überwiegenden Häufigkeit der Lux. subcoracoid. entsprechend häufiger am Innenrande. Burrell und Lovett betonen bei habitueller Luxation besonders auch bestimmte Muskelatrophien; sie fanden in einer Reihe von Fällen den Coracobrachialis, Triceps, Deltoideus, Supra-, Infraspinatus, Rhomboideus, Levator anguli scapulae und Latissimus dorsi auffallend atrophisch und schlaff (in einem Fall schon eine Woche nach dem Unfalle).

Schrader hat auf Grund von 2 Fällen aus der v. Bruns'schen Klinik auf die habituellen Schulterluxationen, die auf dem Boden der Syringomyelie sich entwickeln, aufmerksam gemacht und insgesamt 15 Fälle zusammengestellt.

Die Symptome der habituellen Luxation sind die gleichen, wie bei den einzelnen Formen der frischen Luxation, nur kommt oft noch eine auffällige psychische Erregung, eine constante Furcht vor dem Wiederauftreten der Luxation hinzu. Bei der Diagnose des Zustandes kann auch die Röntgographie wichtige Aufschlüsse geben und abgesprengte Stücke oder eine veränderte Form der Gelenkflächen erkennen lassen.

Die Prognose ist bei Bandagenbehandlung im Allgemeinen ungünstig, bei operativer Behandlung quoad functionem nicht ganz sicher, wenn auch die Wiederkehr der Luxation stets verhütet wurde.

Die Unfallversicherungen entschädigen Patienten mit habitueller Schulterluxation in der Regel mit 80—50 Procent.

Die älteren Methoden, narbige Schrumpfung der Kapsel zu erreichen, sind verlassen, dagegen wurden durch Injectionen von Jodoform oder Jodtinctur Erfolge erzielt (Genzmer). Von conservativen Verfahren kommt nur die Monate lang fortgesetzte Fixirung des Gelenkes in der der Luxation entgegengesetzten Stellung oder das Tragen von besonderen Schutzapparaten in Betracht, die leider oft versagen.

Der von Weil empfohlene Apparat besteht aus einem gepolsterten breiten Ledergurt, der quer über den Rücken unter der Achselhöhle hindurch von vorn nach hinten über die Schulter hinwegläuft, um hinten von beiden Schultern aus mit seinen Endstücken wieder an das Querstück befestigt zu werden. Die kranke Schulter wird dabei von oben her ganz von dem zur Kappe verbreiterten Gurt umfasst, während beim Durchtritte durch die Achselhöhle der Gurt sich zu





*Wochenschr.* 1886, Nr. 25. — **Wärner**, Ueber doppelseitige traumatische Humerusluxationen. *Brunn's Beitr. z. klin. Chir.* Bd. 2, S. 386.

*Complicationes:* **R. Deuerlich**, Ueber d. Complic. d. Lux. hum. mit Fractur d. Tub. majus. *Dis. Göttingen* 1874. — **R. Drewitz**, Zur Therapie d. complicirten Luxationen. *Dis. Breslau* 1884. — **W. Körte**, Ueber Gefäßverletzungen bei Verrenkung des Oberarms. *Arch. f. klin. Chir.* Bd. 37, S. 681. — **A. Oger**, Ét. sur les lux. scapulo-hum. compliquées de fract. de la partie sup. de l'humérus. *Thèse de Paris* 1884. — **C. Thambayn**, Ueber die mit Fract. d. Coll. humeri complic. Schulterluxationen. *Dis. Halle* 1868.

*Veralterte Luxationen:* **E. Ceppi**, De la réd. des lux. sous-craue. *Incert.* *Revue de chir.* 1882. — **Delbet**, Des lux. anciennes. *Arch. gén.* 1893. — **F. Deus**, Ueber veraltete Luxationen im Schultergelenk. *In-Dis. Würzburg* 1886. — **J. Finkh**, Ueber Reponibilität der veralteten Schulterluxationen. *Brunn's Beitr. z. klin. Chir.* Bd. 17, S. 751. — **Kocher**, l. c. — **C. Nélaton**, Des causes de l'irréduct. des lux. anciennes de l'épaule. *Arch. gén. de méd.* 1888. — **G. Simon**, Zur Behandlung veralteter Oberarmluxationen. *Prager Vierteljahrschr.* 1852, S. 102.

*Operative Behandlung:* **Engl**, Zur Frage der blutigen Reposition veralteter Luxationen im grossen Gelenke. *Arch. f. klin. Chir.* LV, S. 603. — **Knapp**, Ueber die operative Behandlung irrepon. Luxationen im Schultergelenk. *Brunn's Beitr. z. klin. Chir.* Bd. 4. — **Smital**, Zur operativen Amputation veralteter Schulterluxationen. *Wiener med. Wochenschr.* 1890, Nr. 52.

*Habituelle Luxationen:* **H. Burrell and R. W. Lowett**, Hab. or recurrent disloc. of the shoulder. *Am. Journ. med. sc.* 1897. — **Francke**, Zur pathol. Anatomie u. Therapie d. habituellen Schulterluxationen. *Deutsche Zeitschr. f. Chir.* 1898, Bd. 48. — **Jössel**, Ueber Recidive der Schulterluxationen. *Deutsche Zeitschr. f. Chir.* Bd. 13, S. 167. — **Samosch**, Beitr. zur operativen Behandlung der habituellen Schulterluxationen. *Brunn's Beitr. z. klin. Chir.* Bd. 17, S. 803.

## C. Erkrankungen der Schultergegend.

### Capitel 1.

#### Erkrankungen der Schleimbeutel in der Schultergegend.

Bezüglich dieser nicht immer ganz leicht von Schultergelenksaffectionen abtrennbaren Erkrankungen kommen die Bursa acromialis, die Bursa subcoracoidea, subscapularis, vor allem aber die Bursa subdeltoidea in Betracht.

##### a) Erkrankungen der Bursa acromialis.

An der Bursa acromialis beobachtet man eine chronische Entzündung und Hygrombildung infolge professioneller Schädlichkeiten bei Lastträgern, Zimmerleuten, Maurern, Metzgern, kurz Leuten, die Lasten auf der Schulter tragen. Es bildet sich eine prall elastische, gespannte, verschiebbliche Anschwellung auf der Schulterhöhe, über der die Haut verschieblich ist und die sich durch ihre halbkuglige Form und gegenüber Lipomen durch ihre glatte, nicht gelappte, Oberfläche charakterisirt. Bei solchen Hygromen, die wesentlichere Beschwerden und Functionsstörungen hervorrufen, ist die Exstirpation angezeigt, welche in der Regel keine Schwierigkeiten bietet.

Selten ist die Bursa bei arthritischer Ablagerung geschwollen (Vogt), häufiger kommt es unter dem Einflusse von Traumen zu acuter Bursitis unter Schmerz, Functionsstörung und Hautröthung, so dass relativ bald die Incision und Entleerung des Eiters nöthig wird.

##### b) Erkrankungen der Bursa subdeltoidea.

Die Bursa subdeltoidea ist zwar durch den sie deckenden M. deltoideus directen Schädlichkeiten weniger ausgesetzt, doch wurden in ihr nicht gar selten sowohl acute, als chronische Erkrankungen be-

obachtet, die oft nicht unbedeutende differentialdiagnostische Schwierigkeiten boten.

Zunächst sind von den Erkrankungen der Bursa deltoide. nicht wohl zu trennen die adhäsiven entzündlichen Prozesse der ganzen subdeltoidealen Fläche, wie sie Duplay als *périarthrite scapulo-humérale* schildert, die nach directen oder indirecten Traumen entstehen und hauptsächlich mit einer Beschränkung der normalen Bewegungsexcursionen, besonders der Abduction, ohne fühlbare Schwellung, ja nicht selten ohne besondere Schmerzhaftigkeit einhergehen. Oft ist eine stricte Trennung solcher periartikulärer und bursaler Prozesse von umschriebener pannöser Synovitis des Schultergelenks

Fig. 51.



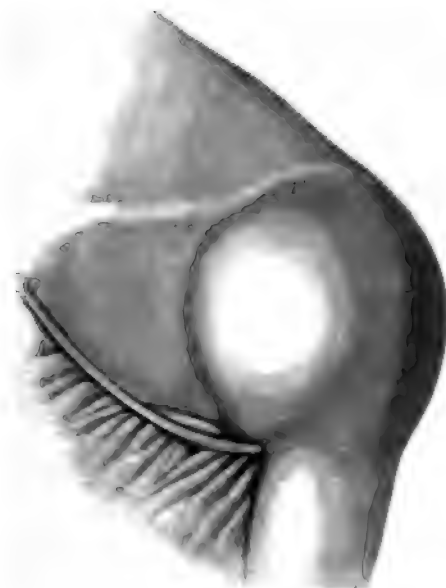

Erkrankung der Bursa subdeltoidea. Nach Vogt

nicht möglich. Die Behandlung hat neben Douchen und Faradisation hauptsächlich in methodischen passiven Bewegungen, also medico-mechanischer Behandlung zu bestehen, um Verlöthungen vorzubeugen. Vogt meint, dass oft eine einmalige Narkotisirung behufs gewaltsamer Abduction des Arms bei gut fixirter Scapula die ganze Behandlung wesentlich erleichtere.

Acute Bursitis subdeltoidea wurde nach Traumen. Empyem derselben nach Pneumonie, sowie bei Pyämie (Albert) beobachtet, doch fand sich auch bei tuberculösen Entzündungen der Bursa subdeltoidea eitriger Inhalt.

Betreffs des acuten Hygroms der Bursa subdelt. wies hauptsächlich Jarjavay darauf hin, dass es vielfach für Luxation der Bicepssehne gehalten wurde, da häufig eine Betheiligung der Biceps-

scheidung statt hat und infolge Verdickung und fibrinöser Auflagerungen der Schleimbeutelwände diese nicht wie normal übereinandergleiten, sondern einen Widerstand der Abduction, unter Umständen mit Schmerzhaftigkeit und crepitirenden Geräuschen bedingen, sobald die Elevation der Horizontalen sich nähert. Es ist begreiflich, dass hierdurch eine functionelle Störung (Ermüdung und Schmerzhaftigkeit) des Biceps entstehen kann.

Zu den seltenen Hygromen der Bursa delt. rechnet das Reiskörperhygrom, d. h. eine tuberculöse Erkrankung der Bursa, die neuerlich durch Blauel im Anschluss an einen typischen, aus der v. Bruns'schen Klinik beschriebenen Fall eine zusammenfassende (16 Fälle berücksichtigende) Darstellung erfahren hat. Die Erkrankung kam mit Ausnahme des ersten Jahrzehntes in allen Altersklassen vor, häufiger bei Männern als bei Frauen, und bewirkte stets eine beträchtliche Vergrößerung des Schleimbeutels und entsprechende Deformität, indem die Grösse der Geschwulst von Halborangen- bis Kindskopfgrösse



(wie in dem Fall von Blauel und dem von Stanley) wechselt. Die Geschwulst kann eine so ausgedehnte und beträchtliche sein, dass sie eine Neubildung vortäuscht, wie z. B. in dem Blauel'schen Fall der Tumor, ehe die Patientin der Klinik zuging, für einen bösartigen angesehen und die Exarticulation angerathen worden war. Im Innern enthält das Hygrom die charakteristischen Fibringerinnsel in Form der Corpora oryzoidea oder melonenkernartige Bildungen, die theils frei, theils gestielt aufsitzen.

Die Symptome des tuberculösen Hygroms der Bursa deltoidea sind zunächst die halbkuglige, pralle, fluctuirende Geschwulst in der vorderen Schultergegend, die langsam herangewachsen, selten beträchtliche Beschwerden macht. Zuweilen lässt sich eine gewisse Crepitation, durch die Reiskörperchen bedingt, fühlen und sehr selten ist eine Communication mit dem Schultergelenk (wie in einem Fall von Hyrtl) dadurch nachzuweisen, dass sich bei Druck auf die Geschwulst eine Aufblähung der ohnedies geschwollenen Gelenkkapsel zeigt, die eventuell auch von der Axilla aus zu fühlen ist und die Contouren des Humeruskopfes verdeckt.

Die Diagnose gründet sich vor allen Dingen auf die Anamnese und die Geschwulst, welche, wie sich bei Anspannung der Muskeln leicht erkennen lässt, unter dem Deltoideus liegt. Die Probepunction ergibt selten einen typischen Befund, meist nur etwas serosanguinolentes Exsudat. Sehr erleichtert wird natürlich die Diagnose, wenn sich, wie in dem Blauel'schen Falle, noch anderweitige tuberculöse Localisationen (in dem betreffenden Fall ein Zwerchsackhygrom an der Handwurzel) nachweisen lassen.

Der Verlauf der Affection ist ein eminent chronischer, sich über Jahre erstreckender, die Gefahr der Ausbreitung der Tuberculose nicht zu verkennen.

Die Therapie dieser Hygrome bestand früher hauptsächlich in Punction mit Entleerung des flüssigen Inhaltes des Hygromsackes und nachträglicher Jodinjction, später wurden die Geschwülste geöffnet und mit entsprechenden reizenden Mitteln behandelt, oder die innere Granulationsschicht ausgeschabt und ein antiseptischer Compressivverband angelegt. Jetzt muss die Totalexstirpation der erkrankten Bursa, wie sie in den Schrader'schen Fällen aus der v. Bergmann'schen Klinik, dem Blauel'schen Falle aus der v. Bruns'schen Klinik und den von O. Ehrhardt aus der Königsberger Klinik beschriebenen Fällen erfolgreich geübt wurde, als das rationellste Verfahren empfohlen werden.

Ein Längsschnitt über die stärkste Vorwölbung, vorsichtige Durchtrennung der die Balgwand noch deckenden Gewebe, und allmähliges Freilegen des Hygroms nach oben, unten und den Seiten wird es ermöglichen, die Geschwulst in toto herauszupräpariren, während die Weichtheile mit Haken zurückgehalten werden. Unter Umständen, bei allzugrosser Ausdehnung des Sackes, gelingt die Entfernung erst nach vorgängiger Eröffnung des Hygroms, oder nachdem (wie in Blauel's Fall) noch ein langer hinterer Schnitt (etwas nach vorn vom hinteren Rande der Deltoideus) hinzugefügt worden ist. Letzterer wird auch eine günstige Drainirung der Wundhöhle gestatten. Bei sorgfältiger aseptischer Behandlung ist (wie in dem Blauel'schen und den



Schrader'schen und Ehrhardt'schen Fällen) auf Heilung per primam intent. in wenigen Tagen zu rechnen.

Das sogenannte Scapularkrachen, d. h. ein bei Bewegung des Schulterblattes auftretendes, oft auf Distanzen hör- und fühlbares Geräusch, wird mit dem Schleimbeutel unter dem Schulterblattwinkel in Beziehung gebracht und ist hauptsächlich bei mageren Individuen zur Beobachtung gekommen, bei denen die Scapula fast unmittelbar auf den äusseren unteren Rippen aufliegt, resp. sich bewegt. Galvagni hat diese Erscheinung mehrfach beobachtet, besonders neben Pleuritis und einmal bei Näherinnenkrampf.

In einem Falle hatte Galvagni Gelegenheit zur Autopsie des verunstalteten Thorax bei einem Phthisiker, dem der Arm wegen Fungus cubiti früher amputirt worden war. Er fand einen grossen Schleimbeutel unter dem Schulterblatt von 7—8 cm Durchmesser, der viscöse dickliche Flüssigkeit enthielt und dessen unterer Rand bis etwa zwei Finger breit über die untere Ecke des Schulterblattes reichte; der Schleimbeutel lag zwischen dem Musc. subscapularis (der ganz atrophisch war, so dass die Vorderfläche der Scapula fast ganz bloss lag) und dem ebenfalls sehr atrophischen Serratus major (der sogar einen rundlichen Substanzverlust entsprechend der Mitte des Beutels zeigte): an seinem Grund lagen zwei Rippen (5. und 6.) auf einer Strecke von 3—4 cm bloss und zeigten eine raue Knochenoberfläche.

Doch auch an Stellen der Schultergegend, die normalerweise keine Schleimbeutel zeigen, können sich bei chronischen Schädlichkeiten pathologische Bildungen entwickeln.

So beschreibt Wegner einen Fall von neugebildetem Schleimbeutel am Schlüsselbeine, welcher durch die Irritation beim Hinaufschieben des Gewehrs bei dem Griff „Gewehr über“ entstanden war: er sah bei einem 20jährigen Füsilier eine Geschwulst in der Mitte der Clavicula, die, wenig druckempfindlich, sich ziemlich rasch vergrössert hatte und zu einem kleinwallnussgrossen rundlichen, nicht deutlich fluctuirenden Geschwülstchen herangewachsen war, das vom Schlüsselbeine nicht mit Sicherheit sich abgrenzen liess, über dem die Haut verschieblich und nicht geröthet sich zeigte. Das Hygrom wurde extirpirt, enthielt fadenziehende, schwach blutig tingirte synovialähnliche Flüssigkeit und war mit dem Ansatz des Pectoralis major in grosser Ausdehnung verwachsen, zeigte aber keine Communication mit den benachbarten Gelenken. In das Lumen des Hygroms mit 5 mm Wanddicke ragten einige Balken hinein; das Lumen erwies sich frei von Epithel, so dass hierdurch die Diagnose Schleimbeutelgeschwulst bestätigt wurde.

### Literatur.

*Schleimbeutelkrankungen in der Schultergelenkgegend: Bessompierre, Descrip-  
tion d'une bourse séreuse crépitante sous-scapulaire. Thèse de Paris 1875. — C. Manuel, Ueber das Reib-  
körperhygrom der Bursa subdeltoidea. Beitr. z. klin. Chir., red. v. Braun, XXII, 3, S. 743. — Duplay,  
De la periarthrite scap-humérale et des raideurs de l'épaule qui en sont la conséquence. Arch. gén. 1872,  
II, 513. — O. Ehrhardt, Ueber einige seltener Schleimbeutelkrankungen. Arch. f. klin. Chir. 60,  
Bd. 4, S. 870. — W. Heinecke, Die Anatomie und Pathologie der Schleimbeutel und Sehnencheiden.  
Frlangen 1868. — Luschka, Anatomie. — Giacomini, Hygroma sous-deltoidien. Clinique chirurgicale.  
Paris 1873. II, p. 619. — Guertl, Beitr. z. vergleichenden Anatomie d. Gelenkkrankheiten, S. 241. —  
Gruber, Die Bursae mucosae in der inneren Achselhöhlenwand. Arch. f. Anat. u. Physiol. 1866, S. 358. —  
Ders., Ein Hygroma retroscapulaire scapulae. Virch. Arch. Bd. 65, S. 235. — Hyrtl, Topogr. Anatomie II.  
— Masserell, Les Hygroma der Bursa subdeltoidea. Diss. Gießen 1869. — Richard, De l'hygroma  
sous-scapulaire et de développement d'une bourse séreuse accidentelle sous l'omoplate. Arch. gén. 1874*

n. 1871. — *Trotat* (Dorenberg u. Cajenz), *Comptes rend. de la soc. de biologie* 1876. — *Tuzovskii*, *Das Hygrom der Bursa subdeltoidea*. In: *Diss. Greifswald* 1878. — *Wagner*, Ein Fall von neugebildeten Schleimbeutel am Schlüsselbein durch Geisshydrif. *Deutsche militärärztl. Zeitschr.* 1898, 1.

*Scapularkracken*: *Erc. Galvagni*, Ueber das Scapularkracken. *Wiener med. Jahrbücher* 1873, S. 274.

## Capitel 2.

### Entzündliche Erkrankungen der Achselhöhle.

Die Erkrankungen der Haut der Achselhöhle sind bei ihrem grossen Reichthume an Talg- und Schweissdrüsen ziemlich häufig. Furunkel der Axilla zeichnen sich oft durch Neigung zu Recidiven und zuweilen sehr hartnäckigen Verlauf aus und erheischen eine frühzeitige Spaltung. Die als Hydradenitis (Verneuil) beschriebenen chronischen Entzündungen der Schweissdrüsen stellen im Anfange tiefliegende feste Knoten dar, die allmählig zur Erweichung und Bildung kleiner Abscesse (Abscess. sudoripari) führen. Sie treten oft in sehr hartnäckiger Weise auf. Stärkere Desinficientien dürfen hier nur zu zeitweisen Waschungen benützt werden, denn feuchte Sublimat- und Formalinverbände verursachen in der Axilla leicht ein lästiges Ekzem, dagegen sind desinficirende Umschläge von Lysol oder essigsaurer Thonerdelösung am Platz. Die Abscesse müssen gespalten und, zumal wenn sie zu fistulösen Gängen führen, excochleirt und mit Jodtinctur oder Argent. nitr. nachbehandelt werden.

Die subcutanen und subfascialen Phlegmonen der Axilla entstehen der grossen Mehrzahl nach durch eine von den Fingern oder der Hand, der Brust u. s. w. centralwärts fortgeleitete Lymphgefässentzündung, häufig im Gefolge kleiner kaum beachteter Verletzungen (Schrunden, kleine Risse am Nagelfalz u. dergl.). Oft ist die Anschwellung der Axillardrüsen das erste Symptom, das bei Fieber und Schmerzhaftigkeit die Aufmerksamkeit auf sich lenkt, während man erst bei besonderem Suchen die periphere Eintrittspforte der Entzündungserreger findet. Den Axillarlymphdrüsen kommt hier die wichtige Rolle zu, den Infectionsstoff festzuhalten, der weiteren Verbreitung desselben zu steuern und eventuell seine Entleerung mit dem Eiter zu bewirken. Im Anfange sieht man meist noch entzündete Lymphgefässe als rothe bei Druck schmerzhaft Streifen am Arm entlang verlaufen; das Fieber, die Schmerzhaftigkeit der Axilla bei Druck, sowie eine Schwellung der betreffenden Gegend und etwas abducirte Stellung des Armes lassen die Diagnose der Axillaphlegmone leicht stellen. Schwieriger ist die Erkennung, wenn sich der phlegmonöse Process mehr in der Tiefe unter dem Pectoralis ausbreitet. Derartige subpectorale Phlegmonen, die erst allmählig gegen die Axilla sich ausbreiten, habe ich relativ nicht so selten als idiopathisch auftretendes, schweres Krankheitsbild gesehen. Unter hohem Fieber, zuweilen schwerer Beeinträchtigung des Allgemeinbefindens und dumpfer Schmerzhaftigkeit entwickelt sich eine Behinderung der Beweglichkeit der Schultergegend und des Armes, besonders tritt die Unmöglichkeit der Abduction hervor. Erst nach mehreren Tagen fällt eine stärkere Venenentwicklung oder eine leichte Vorwölbung, diffuse Schwellung, der Pectoralisgegend auf.

Es wäre verfehlt, in solchen Fällen, wie ihn Fig. 52 darstellt, die allmähliche Senkung des Eiters abzuwarten, die Gefahr der unter hohem Druck stehenden subfascialen Eiterung indicirt vielmehr ein operatives Vorgehen, d. h. Einschneiden am hinteren Rande des Pectoralis, Durchtrennung der Fascie und stumpfes Eindringen mit dem desinficirten Finger in das gelockerte Gewebe, worauf in der Regel der Eiter sich gut entleert. Ist die eitrige Unterminirung, über deren Ausdehnung man sich am besten mit dem Finger überzeugt, schon eine sehr beträchtliche, so kann unter Umständen eine Gegen-

Fig. 52.



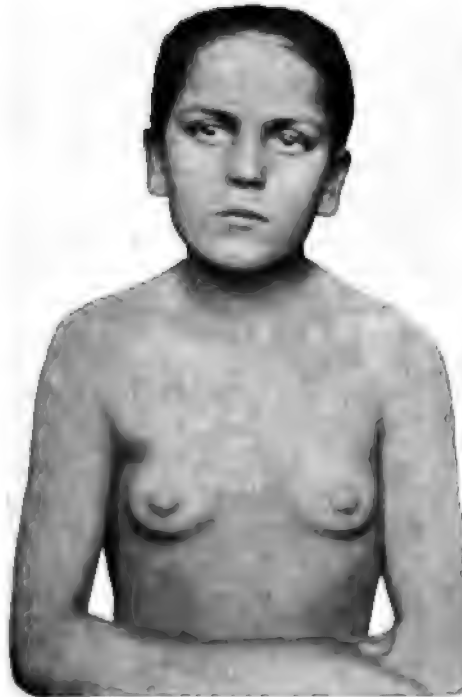

Phlegmone unter dem rechtsseitigen Pectoralis.

incision höher oben (durch den Pectoralis und parallel dessen Faserverlauf) behufs Durchführung eines Drainrohrs angezeigt erscheinen.

Die Phlegmone subpectorales wird leicht erkannt, wenn man auf die hohen Temperaturen, die Schmerzhaftigkeit bei passiven Bewegungen des Oberarmes, die in der Regel vorhandene Vorwölbung der betreffenden Gegend und auf die eine Störung in der Tiefe andeutenden Venenektasien achtet. Fig. 52 zeigt einen leichteren Fall dieser Affection mit mehr auf die Axilla und die untere Subpectoralgegend beschränkter Phlegmone, während Fig. 53 einen schweren Fall mit ausgebreiteter subpectoraler Phlegmone vor der Incision darstellt.

Ausser diesen acuten entzündlichen Processen sind auch mehr chronisch verlaufende Eiterungsprocesse in der Axilla nicht selten, die meist von allmählig zur Vereiterung kom-

menden Lymphdrüsen ausgehen. Seltener sind eigentliche kalte Abscesse, die als Senkungsabscesse meist von Erkrankungen der Halswirbelsäule, der oberen Rippen oder der Clavicula und Scapula ausgehen können; zuweilen bildet sich von der Axilla noch eine weitere Senkung entlang des Thorax oder der Scapula herab, so dass ein derartiger Senkungsabscess oft verschiedene haustraartige fluctuirende Schwellungen zeigt, die mit einander communiciren. Es ist stets daran zu denken, dass wiederholt Aneurysmen der Axillaris für Abscesse gehalten und incidirt wurden, und es ist deshalb stets in zweifelhaften Fällen die Geschwulst (auch auscultatorisch) genau zu prüfen und eventuell der Incision eine Punction mit einer Pravazspritze vor auszuschicken. Betreffs der Diagnose

des Ausgangspunktes solcher Abscesse ist besonders auf etwaige Abweichung in der Richtung der Dornfortsätze, also Verkrümmungen des Halses zu achten, eventuell auch die hintere Rachenwand zu inspiciren.

Die Behandlung der Abscesse hat in antiseptischer Ausspülung und Injectionen von Jodoformglycerin oder Jodoformöl zu bestehen, eventuell in frühzeitiger Incision, antiseptischer Auswaschung, Ausschaben der Abscessmembran und Jodoformgazetamponade. Lässt sich der Knochenherd, von dem der Abscess ausgeht, nachweisen und ist er zugänglich, so wird sich eventuell gleich das Evidement desselben anschliessen.

Fistulöse Drüsenabscesse mit noch theilweise käsigem Inhalte werden excochleirt, mit Chlorzinktampons ausgerieben und mit Jodoformgaze ausgefüllt. Die äusseren Incisionsöffnungen darf man nicht zu früh sich schliessen lassen, da sonst leicht fistulöse Gänge zurückbleiben.

Ausser den durch das Eindringen von Entzündungserregern von den Lymphgefässen her entstehenden Drüsenanschwellungen, sogenannten Axillarbubonen, kommen in der Achselhöhle nicht selten grosse Packete käsiger Drüsen vor, die oft eine auffallend harte Beschaffenheit haben. Ich hatte mehrfach Gelegenheit, derartige grosse Drüsenpackete aus der Axilla von Patienten zu entfernen, die keine ähnlichen Drüsen am Hals darboten und die nur durch die Grösse der Geschwülste in den Bewegungen des Arms sich behindert fühlten.

Fig. 53.



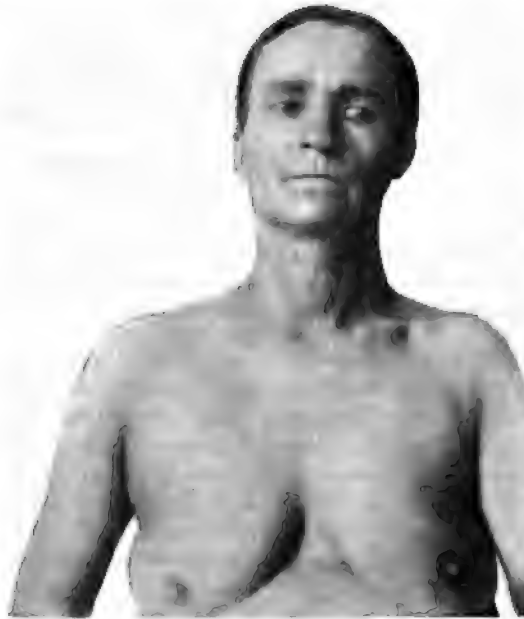

Phlegmone axillaris dextr. subpectoralis (schwerer Fall).

### Capitel 3.

#### Aneurysmen der Achselhöhle.

Von grosser Bedeutung sind die Pulsadergeschwülste der Art. axillaris, die, wenn auch weniger häufig, als die der Cruralis und Poplitea, doch zu den nicht gerade seltenen Aneurysmen zählen. Die Nähe des Schultergelenks spielt hierbei wohl eine Rolle, sofern hier Gelegenheit zu ausgedehnten gewaltsamen Bewegungen gegeben ist, bei denen die Art. axillaris leicht Zerrungen ausgesetzt wird.



Das Aneurysma der Art. axillaris kommt meist im mittleren Lebensalter zwischen dem 40. und 50. Lebensjahr vor, und zwar wesentlich häufiger bei Männern als bei Frauen. Crisp rechnet auf 591 Aneurysmen überhaupt und 308 äussere (chirurgisch zugängliche) 18 Axillaraneurysmen.

Die Entstehung erfolgt entweder ohne äussere Veranlassung auf dem Boden der Atheromatose oder sonstiger Gefässwanderkrankung oder im Anschlusse an eine Verletzung, wie Stich- oder Schussverletzung, Zerrung der Arterie, partielle Ruptur der Arterienwand bei Hyperabduction durch Fall auf die Hand sowie beim Reponiren veralteter Luxationen. Nach einer Zusammenstellung von Koch sind von 69 Aneurysmen der Art. axillaris spontan oder ohne besondere Ursache entstanden 32, durch Fall, Stoss, grosse Kraftanstrengung 12, durch Fractur 1, nach Luxationseinrichtungen resp. Repositionsversuchen 4, nach Stichverletzungen und nach Schussverletzungen je 9. Die traumatischen Anlässe können oft sehr geringfügig sein.

Bardeleben demonstrierte ein Aneurysma axill. bei einem 56 Jahre alten Mann, der wegen einer rechtwinkligen Kniecontractur an Krücken ging und bei dem durch den Druck der Krücke ein Aneurysma entstanden war, das durch Exstirpation geheilt wurde. Köhler fand bei der Operation eines Aneurysma axillare einen Echinococcus, der wohl als Ursache der Aneurysmabildung durch Schwächung der Arterienwand anzusehen war.

Die Symptome der Axillaraneurysmen bestehen in einer allmählig hervortretenden pulsirenden Geschwulst von ovoider, rundlicher oder spindelförmiger Form, und in Schmerzen und Parästhesien durch Druck auf die benachbarten Nerven. Je nach dem höheren oder tieferen Sitze des Axillaraneurysmas, d. h. je nachdem der oberhalb oder unterhalb des Pectoralis liegende Theil des Arterienstammes betroffen ist, tritt die Schwellung unter der Clavicula (in dem Dreieck zwischen Clavicula und Pectoralisrand), unter dem Pectoralis (am unteren Rand desselben) oder in der Axilla selbst hervor, und je nach der erreichten Grösse der Geschwulst sind auch die Symptome mehr oder weniger deutlich entwickelt. Charakteristisch ist die mit der Herz-systole isochrone Pulsation und das über dem Aneurysma hörbare blasende Geräusch, sowie das Verschwinden dieser Zeichen bei Compression der Art. subclavia. Besonders bei grösseren Aneurysmen kommt es durch Druck auf den Plexus zu Taubsein der Finger und des Arms, zu reissenden Schmerzen entlang des Arms, eventuell durch Behinderung des Blutrücklaufs zu Oedemen und Herabsetzung der Temperatur. Bei sehr grossen Geschwülsten kann sogar die Gefahr der Gangrän auftreten.

Die Diagnose ist bei Beachtung der Lage der Geschwulst, der auscultatorischen Erscheinungen und deren Aufhören bei Compression der Subclavia nicht schwer; die Geschwulst ist im Anfange weich und compressibel, später wird sie mehr prall elastisch. Solange sie in der Tiefe der Axilla liegt, wird sie oft erst relativ spät entdeckt. Unter Umständen kann die Unterscheidung von einem Drüsenabscess, dem von der unterliegenden Arterie Pulsation mitgetheilt wird, und ebenso von einem pulsirenden Humerussarkom nicht leicht sein. Der Tumor springt im letzteren Falle nicht allein nach der Axilla, sondern auch

mehr nach vorn oder aussen vor und zeigt überhaupt unregelmässige Formen.

Der Verlauf ist gewöhnlich ein progressiver: in der Regel dehnt sich das Aneurysma nach abwärts und vorwärts aus, sehr selten mehr nach oben, so dass es sogar die Clavicula nach oben drängt, ihre Sternalpartie förmlich luxirt und die 1. und 2. Rippe usurirt. Im Allgemeinen zeigen die spontan entstandenen Aneurysmen eine langsamere Zunahme und nehmen nicht so grosse Dimensionen an, wie die traumatischen. Die Hauptgefahr liegt bei weiterem Fortschreiten in der zunehmenden Verdünnung der Bedeckungen, so dass es mit oder ohne entzündliche Erscheinungen zur Ruptur kommen kann, die rasch zu tödtlicher Blutung führt, wie dies Koerte 5 Wochen nach der Verletzung gelegentlich der Reposition einer Humerusluxation beobachtete.

Die Behandlung des Axillaraneurysmas ist im Wesentlichen eine operative. Man kann wohl Ruhe, Eisapplication, Compression der Subclavia in Form intermittirender Digitalcompression versuchen, meist aber wird diese nicht genügend lange vom Patienten ertragen. In der grossen Mehrzahl der Fälle ist die Ligatur der Arterie über und unter dem Aneurysma und die Ausräumung oder Exstirpation des Sackes unter streng aseptischen Cautelen die beste Methode. Zuweilen wurde bei diesem Vorgehen die Art. subclav. blossgelegt, um sicherer comprimirt werden zu können.

Früher plaidirte man in dem Bestreben, sicher die Unterbindung an einer Stelle mit gesunder Gefässwand, also nicht zu nahe dem Aneurysma zu machen, mehr für die centrale Ligatur nach Hunter, d. h. die Unterbindung der Subclavia, aber die Resultate waren keineswegs ermutigend; nicht selten kam es zur Eiterung in dem Sacke und zum Durchbruche nach aussen oder nach der Pleura und Lunge (Gross, Bullen), oder es traten späterhin nach der Ligatur wieder Blutungen auf, die neue Gefahren brachten. Wyeth notirt auf 75 Fälle von Ligatur der Subclavia bei Axillaraneurysmen 28 Todesfälle.

Eine besondere Art des traumatischen Aneurysma, bei dem es zu einer Communication von Arterie und Vene und damit zu typischen Symptomen kommt, das traumatische Aneurysma arterioso-venosum, wurde auch an der Axillaris resp. Subclavia mehrfach beobachtet und hat im Anschluss an einen typischen Fall der v. Bergmann'schen Klinik durch Bramann eine eingehende Darstellung gefunden.

Die Geschwulst bei arteriell-venösem Aneurysma entsteht einige Tage, seltener erst mehrere Wochen nach der Verletzung und zeigt beim Varix aneurysmaticus stets eine regelmässige Form. Durch das Eintreten des arteriellen Blutes erweitert sich die Vene in centrifugaler und centripetaler Richtung mit Cyanose und Schwellung des Armes. Die erweiterte Vene zeigt eine der Pulsation isochrone Bewegung und zwar am stärksten nahe der Communicationsstelle und von dieser nach der Peripherie abnehmend; die Pulswelle trifft unterhalb des Aneurysma etwas später ein, als an der gesunden Seite.

Die Symptome sind für das arteriell-venöse Aneurysma recht charakteristisch, vor allem das eigenthümlich schwirrende, schnurrende Geräusch (bruit de rouet, bruit cataire, thrill), das über demselben zu hören und zu fühlen ist und durch die Herzsysstole eine Verstärkung

erfährt. Dieses Brausen und Schwirren entsteht dadurch, dass an der Communicationsstelle ein kräftiger Blutstrom von dem unter relativ hohem Drucke stehenden arteriellen Rohr durch eine enge Oeffnung in das Innere der Vene strömt; Intensität und Tonhöhe ist je nach der Weite der Communicationsöffnung verschieden, das Geräusch wird nach der Peripherie fortgeleitet und verschwindet bei Compression der Art. subclavia.

Bei dem Aneurysma varicosum fühlt man zweierlei Geschwülste, die sich gegenseitig bedecken. Die obere kann durch leichten Druck zum Verschwinden gebracht werden, indem das in die Vene eingedrungene Blut nach der Arterie gepresst wird. Unter ihr liegt eine zweite tiefer gelegene Geschwulst, der mit der Arterie verwachsene einfach pulsirende Sack, der sich durch derbe Consistenz auszeichnet und das mit der Zeit durch Fibrinschichten verdickte Aneurysma spurium darstellt. Auch in letzterem verringert sich die Pulsation zwar bei hinreichender Compression, hört aber nie ganz auf. Da diese letztere Geschwulst nach dieser oder jener Seite (nach der Richtung des geringsten Widerstandes) hin wächst, so kann bei längerem Bestehen das An. varicosum eine unregelmässige Gestalt annehmen.

Einen ausgesprochenen Fall des Aneurysma art.-venos. der Art. axill. hat Bardeleben bei einem Verwundeten im Kriege 1870 beobachtet, dem eine Chassepotkugel den Arm mehrere Centimeter über dem Deltoideusansatz durchbohrt hatte. 8 Monate später zeigten sich Ein- und Ausschussöffnung vernarbt, unter der Narbe der ersteren eine taubeneigrosse, prall elastische Geschwulst, isochron mit dem Herzschlag pulsirend, über der man ausser den Pulsationen continuirliches, bei jeder Systole verstärktes Schwirren fühlte und continuirliches Sausen und Brausen hörte, das bei Compression der Art. subclav. aufhörte, während dabei auch die Circumferenz des Oberarms in der betreffenden Höhe um  $2\frac{1}{2}$  cm abnahm. Von der Geschwulst aus zogen bläuliche Stränge zur Ellenbeuge herab, die ebenso isochron mit dem Tumor pulsirten.

Die Differentialdiagnose stützt sich hauptsächlich auf das schwirrende, bei Compression der Arterie oberhalb der Geschwulst verschwindende Geräusch, sowie auf die angegebenen Phänomene von Seiten der Venen. Vor einer Verwechslung mit dem gewöhnlichen traumatischen Aneurysma schützt der Umstand, dass bei dem letzteren nur ein intermittirendes blasendes oder hauchendes Geräusch gehört wird und eine Fortleitung desselben nur nach der Peripherie hin vorkommt.

Die Behandlung des Aneurysma art.-venos., sobald es wesentliche Beschwerden macht, besteht in der Exstirpation des Sackes nach doppelter Ligatur beider Gefässe.

#### Literatur.

P. Broca, Des anévrismes et de leur traitement, 1856. — Koch, Ueber Unterbindungen und Aneurysmen der Art. subclavia. Arch. f. klin. Chir. Bd. 10, 1869. — Bramann, Das arteriell-venöse Aneurysma. Arch. f. klin. Chir. Bd. 33.

## Capitel 4.

## Neubildungen in der Achselhöhle.

Von gutartigen Neubildungen in der Achselhöhle sind Lipome, Fibrome, Angiome zu nennen.

Die Lipome der Axilla sind nicht besonders selten und erreichen manchmal sehr bedeutende Grössen. In der Regel kommen die Patienten erst zum Arzte, wenn sie durch die Grösse der Geschwulst functionelle Störungen fühlen. Burow sah ein 14 kg schweres Lipom der Achselhöhle. Neben breit aufsitzenden sind hier die gestielten Lipome besonders häufig. Die Exstirpation ist in der Regel nicht schwer, nur ist auf die grösseren in die Geschwulst ziehenden Venenäste Rücksicht zu nehmen.

Von den Angiomen der Axilla sind zunächst verschiedene naevusartige Gefässgeschwülste zu nennen, wie sie zuweilen angeboren und als Mischgeschwülste mit Lipomen beobachtet werden. Praktisch wichtiger sind die cavernösen Angiome, welche meist gleichzeitig auch die übrige Extremität befallen. Das Anschwellen der Geschwulst bei Husten und Pressen, die livide Färbung, die oft einzelne erweiterte Gefässstämmchen deutlich durch die Haut durchschimmern lässt, die Comprimirbarkeit und die Verschieblichkeit gegenüber den tieferen Organen der Axilla und der Umstand, dass sie durch Compression der Subclavia nicht wesentlich abschwilt, machen die Differentialdiagnose von einem Aneurysma meist leicht. Die Therapie muss, zumal wenn oberflächliche Ulceration und Blutungen sich einstellen, in Excision der Geschwulst bestehen. Die Excision des Angioms, wenn es nicht zu ausgedehnt ist, ist in der Regel ausführbar, jedoch warnt Busch vor der Exstirpation solcher cavernöser Geschwülste, welche nicht als umschriebene Tumoren sich darstellen, nachdem er in einem Falle, am Proc. coracoid. angelangt, die Operation aufgeben musste, da er in der Tiefe immer auf neues fächeriges Cavernomgewebe gelangte.

Das Gleiche gilt von den Lymphangiomen der Achselhöhle, die ich mehrfach bei Kindern beobachtete und die sich meist durch ihre weiche Consistenz und unregelmässige Oberfläche charakterisirten.

Auch von den Nervenstämmen ausgehende Tumoren wurden beobachtet und sind hier besonders die sogenannten falschen Neurome (Myxosarkome) zu erwähnen.

Schuh exstirpirte ein ungeheures medulläres Neurom der Achselhöhle bei einem 32jährigen Manne, das von der Axilla gegen den Ellenbogen herabreichte. Krause erwähnt ein submusculäres Sarkom am Nerv. circumflexus von Gänseiergrösse, das sowohl der Schultergelenkscapsel als dem Humerusperiost adhärirte. Derartige Neurosarkome, welche weiter unten genauer besprochen werden sollen, sind als maligne Tumoren anzusehen (Krause).

Zu den gutartigen Geschwülsten der Axilla sind auch die Fälle zu rechnen, in denen Theile einer aberrirten Mamma in ihr sich fanden und eine förmliche Geschwulst bedingten, deren Natur wohl meist erst bei der Exstirpation constatirt wurde, wenn nicht Secretion



aus diesem Drüsengewebe stattfand und durch eine Mündung in der äusseren Haut sich nach aussen entleerte.

Templeton beschrieb kürzlich den Fall einer axillären Mamma bei einer 28jährigen Frau, die, ihr Kind stillend, 8 Monate nach der ersten Geburt wegen einer Schwellung in der rechten Achselhöhle ärztlichen Rath suchte. Dieselbe fiel seit 3 Monaten auf und veranlasste zeitweise reissende Schmerzen, die nach der Innenseite des Armes ausstrahlten. Unmittelbar unter der Haut hinter der vorderen Wand der Achselhöhle liess sich eine schwammige, unregelmässig lappige, wallnuss-grosse Schwellung fühlen, die bei Erhebung des Armes deutlich sichtbar wurde und um einen centralen Punkt, woselbst sich eine feine Oeffnung zeigte, etwas verschieblich war. Bei Druck entleerte sich hier eine bläuliche Flüssigkeit, die sich mikroskopisch als Milch documentirte. Die Schwellung war von der pectoralen Mamma ganz unabhängig, und es fanden sich sonst keine abnormen, accessorischen Milchdrüsen. Nach dem Abgewöhnen des Kindes verschwanden die Schmerzen und der Knoten ging beträchtlich zurück, wenn er auch immerhin noch fühlbar blieb.

Bösartige Geschwülste kommen gewöhnlich nur secundär in der Axilla vor; so sieht man beim malignen Lymphom auch die Achsel-drüsen meist geschwollen und vergrössert. Am häufigsten sind aber die secundären Erkrankungen der Achseldrüsen bei Carcinom der Mamma, wo bekanntlich oft mehrfache knollige Geschwülste die Höhlung der Axilla erfüllen.

Primäre Geschwülste maligner Natur, sowohl Sarkome als Carcinome, kommen indessen auch in der Achselhöhle vor.

Ein primäres Sarkom der Axilla sah Socin bei einer 70jährigen Frau, das rasch zu Kindskopfgrösse herangewachsen war. Die Exstirpation war bezüglich der Ablösung von den Axillargefässen schwierig. Ebenso beobachtete Köhler ein Drüsensarkom in der linken Axilla bei einer 37jährigen Frau, bei dessen Exstirpation die Vena axillaris einriss.

Auch Melanome kommen gelegentlich in der Achselhöhle zur Beobachtung. So erwähnt Stromeyer, dass er melanotischen Krebs 2mal in der Axilla gesehen. Ebermann beschreibt ein melanotisches Angiosarkom in der Achselhöhlengend bei einem 62jährigen Landwirth, das nach 3maliger Exstirpation stets recidivirte und bei der vierten Operation so fest mit den Achselgefässen und Nerven sich verwachsen zeigte, dass die Operation unvollendet gelassen werden musste und Patient bald danach starb.

Walton sah einen primären Scirrhus, der mehrfach recidivirte und 6mal operirt wurde, während die Mamma völlig frei blieb. Erichsen beschreibt ein primäres Carcinom bei einem Manne. Ich habe 4mal primäre Carcinome der Axilla operirt, 3 bei Männern, welche alle ganz im Gesunden excidirt wurden: trotzdem kam es schon innerhalb der ersten 2 Jahre zu Recidiven, obgleich bei zweien auch der Pectoralis major und die subpectoralen Lymphdrüsen mit entfernt worden waren.

Da die Schmerzen und Beschwerden im Anfange gewöhnlich geringe sind, gehen die Patienten oft erst spät ärztlicher Behandlung zu, und dann ist es in der Regel schon zur Infection der subclavicularen und subpectoralen Drüsen gekommen, so dass sich (wie beim Mammacarcinom) die Durchtrennung, resp. Mitentfernung des Pectoralis major empfiehlt, welche zugleich die Unterbindung der grossen Gefässe, wenn sie sich nöthig erweist, erleichtert. Um die Clavicular-

gruben gehörig frei zu legen, kann es unter Umständen auch nöthig werden, die Clavicula temporär oder definitiv zu reseciren. Axillartumoren maligner Natur, die schon fest am Thorax aufsitzen oder zu diffuser Infiltration der Haut und Schwellung der Supraclaviculardrüsen geführt haben, sind natürlich ein *Noli me tangere*. Ueber das Fixirtsein eines derartigen Tumors muss die Untersuchung in Narkose entscheiden, da oft eine Geschwulst durch Muskelspannung so fixirt wird, dass sie fest adhärent erscheint, während erst bei Nachlass der Muskelspannung die noch bestehende Verschieblichkeit sich erkennen lässt.

Bei der Loslösung des Tumors von den tieferen Organen muss man sich besonders vor zu starkem Hervorzerren desselben von Seiten des Assistenten hüten, da dabei grosse Venenstämme gespannt und leer werden, so dass sie als solche nicht leicht zu erkennen sind. Man thut in der Regel gut, von vornherein die Vena axillaris sich sichtbar zu machen, da gewöhnlich eine ganze Reihe mehr oder weniger dicht von den grossen Gefässstämmen abgehender Aeste zur Unterbindung kommt.

In Fällen, in denen das Axillarcarcinom das Schultergelenk theiligt oder die Gefässe und Nerven ergriffen hat, ohne dass Allgemeinzustand oder Metastasen eine Contraindication gegen die Operation abgeben, kann die Amputatio interscapulo-thoracica in Betracht kommen.

Treves sah sich durch ein grosses, 14 Monate nach Mammaexstirpation und Achselhöhlenausräumung aufgetretenes exulcerirtes Carcinomrecidiv in der Axilla zur Entfernung des Arms inclusive Schultergürtels veranlasst und erzielte Heilung per primam.

## Capitel 5.

### Neubildungen in den Weichtheilen der Schultergegend.

Es kommen in der Schultergegend Neubildungen aller Art vor. Angiome, Naevi, Fibrome, Keloide im Anschlusse an Verbrennungsnarben, ebenso Sarkome und Carcinome. Am häufigsten ist die Schultergegend Sitz von Lipomen, die sie geradezu mit Vorliebe einnehmen und hier oft zu enorm grossen und mehr oder weniger herabhängenden Geschwülsten sich entwickeln können.

Neben dem langsamen schmerzlosen Wachsthum können die prall-elastischen und oft pseudofluctuirenden Geschwülste besonders durch ihre gelappte Oberfläche als Lipome erkannt und höchstens mit Hygromen der Akromialgegend verwechselt werden. Ganz ausnahmsweise bewirken Schulterlipome, abgesehen von ihrer Grösse, subjective Beschwerden, so eine mit der Zunahme der Geschwulst im Laufe der Jahre wachsende Lahmheit (Vogt), zuweilen schon frühzeitig deutliche Atrophie der Muskulatur des Daumens, leichte Ermüdung der Hand und wechselnde Sensibilitätsstörungen. Zuweilen reichen einzelne Lappen der Lipome durch die Fascien zwischen die Muskelschichten hinein, ja es entwickeln sich Lipome auch im subfascialen Gewebe und drängen sich erst allmählig hervor.

J. Boeckel exstirpirte ein grosses Lipom der Fossa infraclav., das bis zur Mitte des Armes sich verbreitete, ein anderes, das von der Schulter aussen bis zum Ellenbogen herabreichte.

Die Exstirpation der Lipome macht selten Schwierigkeiten. Nach entsprechender Incision, die man so anlegt, dass die Narbe später möglichst wenig hindert, wird der Tumor stumpf ausgelöst und an der tiefsten Stelle der Wunde ein Drain eingelegt. Ist die Haut über der Höhe der Geschwulst schon verdünnt oder gar ulcerirt, wie das durch den Druck beim Liegen zuweilen vorkommt, so wird natürlich ein entsprechendes Stück der Haut mit exstirpirt, um Heilung per primam zu erreichen.

Eine eigenthümliche, mehr die Haut und das Unterhautzellgewebe betreffende elephantiasische Bildung wurde von Mott und Danzel als Pachydermatocoele beschrieben, eine kragenartig über Clavicula und Schulter in Falten herabhängende elephantiasische Hautmasse von bräunlich pigmentirter Farbe, die auf Hypertrophie der Haut und des Unterhautzellgewebes beruht.

Die Sarkome der Schultergegend zeichnen sich oft durch ihre eminente Recidivfähigkeit und enorm rasche Verbreitung aus, so dass in relativ kurzer Aufeinanderfolge Exstirpation des Tumors, Recidivoperation, Exarticulation, Totalexstirpation der Schulter sich folgen, wie in einem von Heddäus aus Czerny's Klinik mitgetheilten Falle.

Auch Carcinome der Schultergegend rechnen nicht zu den Seltenheiten; ich sah ein solches, das bis aufs Periost reichte und die Spina scapulae arrodirt hatte; es war aus einem Hygrom über der Spina scapulae bei einem Packträger entstanden.

Geschwülste des Musc. deltoideus wurden selten beobachtet. Meist handelte es sich um Sarkome, wie bei Vallas, Nové, Delbet. Im Allgemeinen bieten dieselben eine ungünstige Prognose und recidiviren meist rasch. Schuh beschreibt ein aus der Substanz des Deltoideus exstirpirtes Neurom, das als bohnergrosses Knötchen unerträgliche Schmerzen verursachte. Als sogenannte Exercierrknochen findet man infolge wiederholter Traumen beim Exerciren, Turnen, besonders bei Rekruten zuweilen Ossificationen im M. deltoideus oder bei Jägern die sogenannten „Schiessknochen“, die wohl aus Verknöcherungen anfänglich bindegewebiger Schwielen im Anschluss an intramusculäre Blutextravasate hervorgegangen sind.

Von Honsell wurde kürzlich aus der v. Bruns'schen Klinik der Fall eines zweifautgrossen Enchondroms innerhalb des Musc. deltoideus beschrieben, das in 8–10 Wochen ohne besondere Beschwerden herangewachsen war.

#### Literatur.

**Danzel**, Pachydermatocoele. *Deutsche Zeitschr. f. Chir.* Bd. 2, S. 95. — **R. Honsell**, Enchondrom des Deltamuskels. *Brunn's Beitr. z. klin. Chir.* Bd. 23, S. 210. — **Lafarge**, La rés. et la désart. dans les ostéomes de la racine des membres. 1896. — **Mauclaire**, Angiome de la région de l'omoplate, angiomectomie. *Bull. de la soc. anat.*, 5 S., XII, 6, p. 209. — **Schuh**, Neurom im Deltamusk. *Wiener med. Wochenschr.* IV, 32, 1863. — **Heddäus**, Beiträge zur Totalexstirpation des Schultergürtels. *Brunn's Beitr. z. klin. Chir.* Bd. 18, S. 770. — **Virchow**, Die krankhaften Geschwülste, II, S. 72. — **Zosas**, Zur Casuistik der traumatischen Tumoren. *Wiener med. Wochenschr.* 1883, S. 1195.

## Capitel 6.

## Erkrankungen der Clavicula.

Acute Periostitis und Ostitis sind an der Clavicula selten, besonders die eigentliche infectiöse Osteomyelitis localisirt sich nicht oft an der Clavicula, führt aber zuweilen zu ausgedehnten und totalen Nekrosen.

Nach einer Statistik von Fröhner aus der v. Bruns'schen Klinik kommen auf 470 Fälle von acuter Osteomyelitis der langen Röhrenknochen 34 Fälle an kurzen und platten Knochen. Unter den letzteren nimmt die Clavicula mit 8 Fällen die erste Stelle ein. In 2 Fällen von Totalnekrose der Clavicula konnte nachträglich eine vollkommene Regeneration mit Erhaltung der Form des Knochens und der Funktion des Armes constatirt werden.

Tuberculose der Diaphyse der Clavicula kommt sehr selten vor, relativ häufiger dagegen sind ossale Herde besonders im Sternalende der Clavicula. Ausserdem zeigt sich die Syphilis zuweilen am Schlüsselbein localisirt, und zwar in der hereditären und tertiären Form, entweder als gummatöse Auftreibungen, die zuweilen einen malignen Tumor vortäuschen könnten, oder in Form fistulöser Eiterung mit localer Knochenaufreibung (bei hereditärer Lues besonders an den Epiphysen). Während die syphilitischen Erkrankungen eine strenge antiluetische Kur indiciren, ist bei der tuberculösen Caries operatives Vorgehen am Platz, das in subperiostaler, partieller oder totaler Resection besteht. Auch bei Nekrose wird die Entfernung des Sequesters einen Eingriff erheischen, welchen man sich bei grösseren Sequestern oft mittelst vorgängiger Durchtrennung in der Mitte erleichtern kann.

Bezüglich der Technik der Resection der Clavicula s. unten. Nach partieller und totaler Resection ist in der Regel das functionelle Resultat ein sehr günstiges.

Die Gelenke des Schlüsselbeins erkranken relativ selten. Zuweilen sieht man eine partielle Subluxation im Gefolge von Erkrankungen mit längerer Athemnoth, ebenso nach Ankylosen des Schultergelenks (Albert) infolge der grösseren Leistungen und Excursionen, die dadurch dem Sternoclaviculargelenk zugemuthet werden. Nach Gurlt sind die chronischen Erkrankungen der Claviculargelenke relativ häufige Begleiter der gleichen Erkrankungen des Schultergelenks. Auch Gelenkcaries wird zuweilen in mehr oder weniger grosser Ausdehnung, eventuell mit tuberculösen Sequestern an den Claviculargelenken beobachtet; ich sah das Sternoclaviculargelenk relativ häufig (theilweise nach Traumen) mit fistulöser Eiterung und starker Knochenaufreibung erkranken und erzielte durch energische Ausschabung Heilung ohne Resection. Am Akromiargelenk bietet die typische Resection keinerlei Schwierigkeiten, am Sternalgelenk ist eine solche wohl nur zu rathen, wenn das Gelenk ganz destruiert ist.

Neubildungen am Schlüsselbeine sind ziemlich selten. Meist nach vorausgegangenen Traumen wurden Osteome und Chondrome be-



beobachtet, doch darf man sie nicht mit den hypertrophischen Callusformen nach Fracturen verwechseln, die zwar auch durch Druck auf den Plexus und die Gefässe Störungen hervorrufen können, aber doch meist nach Monaten zurückgehen. Osteosarkome und Myeloidsarkome der Clavicula wurden mehrfach beobachtet; sogar schon beim Neugeborenen hat Courtin ein rapid wachsendes Osteosarkom gesehen. Unter Umständen kann die partielle oder totale Exstirpation der Clavicula wegen Geschwulstbildung indicirt sein.

Vaughan beschreibt einen Fall von Osteosarkom der Clavicula, in dem er die völlige Excision vom Akromion beginnend ausführte. Trapezius und Sternocleidomastoideus wurden mit entsprechenden Partien des Deltoideus und Pectoralis vernäht; das functionelle Resultat war ein sehr gutes und der Arm so wenig danach geschädigt, dass die Leistungsfähigkeit auch bei schwerer Arbeit erhalten blieb. Manche ziehen die Resection in zwei Hälften vor (Cassaignac).

Bei derartigen Operationen ist vor allem auf die unmittelbar hinter der Clavicula gelegene Vena subclavia zu achten, nicht allein wegen der grossen Gefahr der Blutung, sondern noch mehr wegen der des Lufteintrittes. Durchtrennung der akromialen Gelenkverbindung erleichtert unter Hervorziehen der Clavicula die vorsichtige Ablösung von Nerven und Gefässen.

Bei den seltener indicirten partiellen Resectionen wird die Gigli'sche Drahtsäge sich sehr nützlich erweisen, da die Durchtrennung mit der Knochenschere meist Splitterungen verursacht und die Stichsäge hier nicht gut anwendbar ist, auch der Meissel bei dem sehr spröden Knochen wegen der Gefahr des Abrutschens besser vermieden wird.

Das functionelle Resultat ist selbst nach der Totalexcision des Schlüsselbeins durchaus günstig, trotzdem bei den Operationen wegen maligner Tumoren das Periost nicht erhalten bleibt und daher keine Regeneration des Knochens eintritt. Auch der dauernde vollständige Verlust eines Schlüsselbeins hat in den meisten Fällen gar keine Störung der Function des Armes und nur geringe Deformität bewirkt.

Norkus hat im Jahre 1894 73 Fälle von Totalexcision der Clavicula gesammelt, von denen 31 wegen Nekrose und Caries, 32 wegen maligner Tumoren und 3 wegen Schussverletzungen ausgeführt worden sind.

#### Literatur.

Fröhner, *Acute Osteomyelitis der kurzen und platten Knochen*. *Brunn's Beitr. z. klin. Chir.* Bd. V. — Jopson, *Osteochondroma of clavicle, excision of clav., recovery*. *Univ. med. mag.* 1894, 9. — Norkus, *Ueber die Totalexstirpation des Schlüsselbeins*. *Brunn's Beitr. z. klin. Chir.* Bd. 11. — Hiltner, *Ueber die durch Tumoren bedingte Resection der Clavicula*. *Diss. Zürich* 1885. — Vaughan, *Med. News* 1894. — Wheeler, *Compl. excision of the clavicle for tumor (osteosarcoma)*. *Transact. of the academy of Ireland* 1845.

#### Capitel 7.

#### Erkrankungen der Scapula.

Acute Periostitis und Osteomyelitis sind an der Scapula selten; nach Traumen erkranken relativ am häufigsten die prominenteren Theile des Knochens, die Spina scap. und der Proc. coracoideus.

Von Tuberculose wird die Scapula häufiger befallen, zuweilen sieht man typische Granulationsherde, die ins Schultergelenk perforiren und zu fungöser Omarthritis Anlass geben können. Bei Kindern sah ich mehrfach grosse käsige Herde im Gebiete des Körpers der Scapula und der Spina. Auch tuberculöse Sequester werden nicht selten beobachtet (Cousin). Meist ist der Verlauf ein sehr langwieriger, die Abscesse erreichen oft erst auf grossen Umwegen die Oberfläche, und es kommt nicht selten zu erschöpfenden Eiterungen, wenn es nicht gelingt, durch Entfernung der kranken Knochentheile den Grund der Eiterung zu beseitigen.

Bei Erkrankungsprocessen an der Spina und am unteren Theil der Scapula wird man von der Resection ausgedehnteren Gebrauch machen, als bei Herden im Gelenktheil, bei welchen, wenn das Schultergelenk nicht mitbefallen ist, mehr atypische Eingriffe (Ausräumung von Granulationsherden oder Sequestern) in Betracht kommen. Kocher empfiehlt für derartige partielle Resectionen das Eingehen von hinten mittelst eines vom Akromioclaviculargelenk über die Schulterhöhe längs der Crista scap. bis nahe zu ihrer Mitte und dann bogenförmig nach abwärts zur hinteren Achselfalte geführten Schnittes. Sehr selten wird bei ausgedehnter Caries oder Nekrose an der Scapula Indication zur Totalresection gegeben sein, immerhin sind entsprechende Beobachtungen mitgetheilt. Wie vollständiger Regeneration die Scapula nach subperiostalen Resectionen fähig ist, haben namentlich v. Mikulicz und Hashimoto gezeigt.

Geschwülste der Scapula rechnen nicht gerade zu den Seltenheiten und wurden weniger häufig bei Kindern als bei Erwachsenen beobachtet. Es kommen an der Scapula sowohl gutartige Geschwülste, Exostosen, Osteome, Fibrome, cartilaginäre Exostosen und einfache Enchondrome, als auch exquisit bösartige Tumoren, wie die Gallert- oder Cystochondrome, Chondrosarkome, Sarkome und Carcinome vor.

Betreffs der Häufigkeit der einzelnen Geschwülste mögen die Angaben von v. Langenhagen angeführt sein, der auf 72 Fälle von Scapulatumoren 8 Exostosen, 14 Chondrome, 5 Fibrome, 23 Carcinome, 12 Sarkome, 2 unbestimmte Tumoren rechnet. Walder rechnet 19 Enchondrome, 30 Carcinome und 16 Sarkome.

Die grosse Mehrzahl der Geschwülste der Scapula ist jedenfalls maligner Natur. Zumal die Myxo- und Cystochondrome, die Sarkome und Osteoidsarkome zeichnen sich durch rasches Wachsthum und Neigung zu Metastasen aus. Die weichen Sarkomformen besitzen die grösste Tendenz, auf die Muskeln überzugreifen und sich in den Weichtheilen zu verbreiten. In der grossen Mehrzahl der Fälle geht der Tumor vom Körper der Scapula aus, nur selten von den Fortsätzen, wie dem Akromion (Fall von Poincot) oder dem Schulterblattwinkel. Meist drängt sich der Tumor gegen die Fossa infraspinata oder supraspinata vor, in einzelnen Fällen wucherte er mehr nach der Vorderfläche zu und trat zuerst gegen die Axilla hervor (Helferich). Sobald die Tumoren grössere Dimensionen annehmen, wölben sie nicht nur die betreffende Schultergegend unförmlich vor, sondern drängen den Arm ab, und geben zu förmlicher Luxationsstellung Anlass (Bellamy), dann wuchern sie auch nach vorn. Besonders die Cysto- und Myxo-

chondrome, Chondrosarkome, die Sarkome und Osteoidsarkome wachsen oft zu enormen Tumoren heran. Lymphdrüsenbetheiligung wurde selbst bei ausgedehnten Tumoren nicht immer constatirt.

Bemerkenswerth ist der von v. Eiselsberg aus Billroth's Klinik mitgetheilte Fall, in dem der Tumor die ganze vordere, seitliche und hintere Thoraxseite einnahm, bis zur 12. Rippe reichte und 14 $\frac{3}{4}$  kg wog.

Walder hat von dem Chondrom der Scapula 25 Fälle aus der Literatur zusammengestellt, darunter 11 Fälle von gallertigen oder Cystochondromen. Diese Tumoren kommen durchschnittlich im 40. Lebensjahr vor, während die reinen Enchondrome mehr das jugendliche Alter bevorzugen, und wachsen in 1 $\frac{1}{2}$  Jahren zu Faust- bis Kindsopfgrösse heran.

Betreffs der Entstehung wurde in nicht geringer Anzahl der Fälle ein Trauma als Anlass zum Auftreten des Tumors bezeichnet, wie ein Stoss, Fall auf die Schulter u. s. w.; in einigen derartigen Fällen wurde der beginnende Tumor anfangs für eine Muskelzerreissung angesehen. Noch häufiger sind allerdings die Fälle, in denen der schon vorhandene Tumor, der bisher nur langsames Wachstum zeigte, durch ein Trauma plötzlich zu raschem Wachstum angeregt wurde.

Die Symptome bestehen anfangs nur in geringen, vagen, dumpfen Schmerzen und etwas behinderter Beweglichkeit, so dass in einzelnen Fällen (Sendler) die Erkrankung anfangs für eine rheumatische angesehen wurde. Wölbt sich der Tumor nur langsam gegen die Scapulargruben vor, so kann er, zumal wenn er tiefliegend und durch dicke Weichtheile gedeckt ist oder pseudo-fluctuirende Consistenz hat, mit einer entzündlichen Affection verwechselt werden, um so mehr, wenn die Geschwulstentwicklung mit Fiebererscheinungen und Frost einhergeht (Sendler). Immerhin werden meist die veränderte Configuration und die erweiterten Venen über der deformen Schultergegend Verdacht erregen, bevor beträchtlichere functionelle Störungen auftreten.

So einfach die Diagnose bei ausgesprochenen, grösseren Tumoren ist, so schwierig kann die richtige Beurtheilung des Falles im Beginne sein, und doch ist es sehr wichtig, möglichst frühzeitig die richtige Diagnose zu stellen. In zweifelhaften Fällen kann die Probepunction einer fluctuirenden Schwellung indicirt sein.

Die Prognose der malignen Neubildungen der Scapula ist eine absolut ungünstige: zumal bei den weichen, rasch propagirenden Formen kommt es meist zu Generalisation der Neubildung, zu Metastasen in den Wirbeln (Southam), den inneren Organen, besonders Lungen und Pleura, und der Tod erfolgt an Marasmus oder Sepsis.

Die Therapie hat danach die Aufgabe, bösartige Scapulatumoren so frühzeitig und so radical als möglich zu entfernen, und dies geschieht für die grosse Mehrzahl der Fälle, solange Schultergelenk und Arm noch sicher intact sind, durch die Totalexstirpation der Scapula. Nur gutartige Geschwülste, wie Exostosen, oder von den Weichtheilen aus secundär den Knochen ergreifende Geschwülste können eine partielle Resection, z. B. des unteren Theils der Scapula, der Spina scapulae etc. rechtfertigen; die aus dem Knochen selbst stammenden Tumoren sollen dagegen, auch wenn der Gelenkfortsatz anscheinend noch frei ist, nur vermittelst der Totalexstirpation des Schulterblatts beseitigt werden.

Nach Doll sind für die Totalexcision der Scapula mit Erhaltung des Arms auf 32 Fälle 8 Todesfälle bald nach der Operation, 12 Recidive und 12 Heilungen zu berechnen. Schultz notirte für die nach 1875 operirten Fälle von Scapulatumoren 7,14 Procent Mortalität, 17,86 Procent Recidive, 64,29 Procent Heilungen, davon 10,71 Procent später constatirte Dauerheilungen.

In manchen Fällen kann es zweckmässig erscheinen, den Gelenkkopf mit zu entfernen oder ein grösseres Stück der Clavicula mit zu reseciren. Ist die Neubildung schon auf das Gebiet des Deltoideus oder gar des Oberarmes übergeschritten, sonst aber noch operabel, so kommt die Amput. interscapulo-thorac. in Anwendung, die relativ häufig auch wegen Scapulatumoren ausgeführt wurde.

Nach Schultz ergab die Entfernung des ganzen knöchernen Brustgürtels wegen maligner Schulterblatttumoren nach 1875 (seit der Antisepsis) 13,04 Procent Mortalität im Anschluss an die Operation, 27,54 Procent Mortalität an Recidiven und Metastasen, 56,52 Procent Heilungen, 24,64 Procent später constatirte Dauerheilungen, 2,9 Procent unbekannte Ausgänge.

Nach den bisher vorliegenden Statistiken (Adelmann, Schwartz, Gies, Rogers, Schultz) ist es zweifellos, dass das Eingreifen um so mehr Chancen hat, je früher es stattfindet, und wenn wir auch leider in vielen Fällen trotz aller Bemühungen rasch folgende Recidive sehen, so müssen wir doch daran festhalten, dass auch Recidivoperationen noch mit definitivem günstigem Erfolge ausgeführt wurden. Das Heilungsergebniss mit 16,9 Procent Definitivheilungen ist noch ein ungünstiges aber verbesserungsfähiges.

#### Literatur.

*Erkrankungen der Scapula:* Audry, Des ostéites de l'omoplate. *Revue de chir.* 1887, VII, p. 555.

*Geschichte der Scapula:* Adelmann, Zur Geschichte u. Statistik der theilweisen u. vollständigen Schulterblattresection. *Prager Vierteljahrsschr.* 1879, N. F. Bd. 4, 144. — K. Doll, Ueber Exstirpation mit u. ohne Erhaltung des Arms. *Arch. f. klin. Chir.* Bd. 37, S. 131. — Gies, Beiträge zu den Operationen an der Scapula. *Deutsche Zeitschr. f. Chir.* Bd. 12, S. 55. — G. Poincot, De l'exstirp. tot. de l'omoplate avec conserv. du membre sup. *Revue de chir.* 1883, p. 201. — R. de Langenhagen, Contrib. à l'histoire des tumeurs solides de l'omoplate. Paris 1883. — W. Schultz, Zur Statistik der totalen Entfernung des Schulterblattes. *Deutsche Zeitschr. f. Chir.* Bd. 43, S. 443. — Sandler, Ueber Totalresection der Scapula wegen maligner Neubildung. *Arch. f. klin. Chir.* Bd. 35, S. 300. — Walder, Ueber Chondrome der Scapula. *Deutsche Zeitschr. f. Chir.* Bd. 14, S. 305.

#### Capitel 8.

##### Entzündliche Erkrankungen des Schultergelenkes.

Entzündliche Erkrankungen des Schultergelenkes kommen in den verschiedensten acuten und chronischen Formen zur Beobachtung, von den leichten bis zu den schwersten Formen, theils von der Synovialis, theils von den knöchernen Gelenkkörpern (speciell Humeruskopf) ausgehend, theils mit, theils ohne Erguss ins Gelenk. Der Erguss kann rein serös, sanguinolent, serofibrinös, serös-eitrig oder dick-eitrig sein. Die Schultergelenkerkrankung kann selbständig oder als Theilerscheinung einer allgemeinen Erkrankung auftreten.

Werfen wir einen Blick auf die allgemeine Symptomatik der Schultergelenkentzündungen, so sehen wir bei der tiefen und durch



Muskeln gedeckten Lage des Gelenkes selten beträchtlichere Formveränderungen, die erst auftreten, wenn es durch Atrophie der Muskeln und Erschlaffung der Bänder zu einem leichten Herabsinken des Humeruskopfes von der Gelenkpfanne oder durch tiefere Veränderungen der Gelenkkörper zu pathologischer Subluxation oder Luxation gekommen ist. Die Erscheinungen im Beginne sind vorzugsweise Störungen der Beweglichkeit, speciell der Erhebungsfähigkeit des Armes und Schmerzhaftigkeit. Nur bei einzelnen Formen kommt es zu stärkerem Ergüsse, der zu einer Vorwölbung im Sulcus bicipitalis führt oder vorzugsweise von der Axilla aus fühlbar ist.

Bezüglich der Diagnose ist daran zu erinnern, dass manche Schleimbeutelaffectionen der Erkrankung des Schultergelenkes sehr ähnliche Erscheinungen hervorrufen können, und dass sich nicht selten beide Affectionen combiniren. Bei der Functionsprüfung muss man stets berücksichtigen, dass oft scheinbare Bewegungen im Schultergelenk nur durch die Mitbewegung der Scapula vorgetäuscht werden.

Wir besprechen der Reihe nach folgende Formen der Schultergelenksentzündung:

1. Die Omarthritis serosa und serofibrinosa (pannosa).
2. Die Omarthritis purulenta.
3. Die Omarthritis tuberculosa.
4. Die Omarthritis neurotica.
5. Die Omarthritis deformans und
6. Die Omarthritis gonorrhoeica und luetica.

#### 1. Die Omarthritis serosa und pannosa.

Beide Formen lassen sich klinisch nicht scharf von einander trennen, da es oft nach Resorption des primären entzündlichen Ergusses zu mehr pannöser Entzündung, d. h. zur Wucherung gefässhaltigen Bindegewebes über die Ränder der Gelenkkörper und zu entzündlichen Adhäsionen in den Recessus des Gelenkes kommt.

Acute seröse Ergüsse im Schultergelenk, die Omarthritis serosa, beobachten wir hauptsächlich nach Traumen, wie z. B. Distorsionen.

Beim acuten serösen Ergüsse ist die Kapsel selten so prall gefüllt, dass der Humerus etwas abducirt und nach innen rotirt wird. Die Vorwölbung der Kapsel ist meist zu gering, als dass sie auffiele. Sie findet sich besonders an den normalen Ausstülpungen der Synovialkapsel, an der Bicipitsscheide und dem Subscapularis, so dass man also Vorwölbung, Fluctuation und eventuell Schmerzhaftigkeit besonders im Bicipitssulcus, lateral vom Proc. coracoideus und in der Axillargegend findet.

Bonnet zeigte durch Einspritzungen, die er meist von einem in die Fossa infraspin. eindringenden Bohrloch aus machte, dass durch forcirte Kapselfüllung der Oberarm in Winkelstellung von 35° Abduction und 15° Innenrotation geräth, ja, dass bei starker Füllung die Gelenkflächen um 6—9 mm von einander entfernt werden und dass Rupturen und Exsudationen bei forcirter Injection regelmässig in die Scheide des Biceps und Subscapularis erfolgen.

Nur wenn bei Schultergelenkserkrankung der Erguss sehr beträchtlich ist, kommt es zu fluctuirenden Vorwölbungen entlang der

Bicepssehne und entsprechend der hinteren Ausbuchtung des Schultergelenkes. Bei der acuten Gelenkentzündung kann durch Betheiligung der periarticulären Schichten und deren Infiltration eine mehr gleichmässige Schwellung bedingt sein, während sonst bei Anschwellung im Gebiete des Deltoideus an secundäre Betheiligung des subdeltoidealen Schleimbeutels zu denken ist. Starke dorsale Schwellung und Hervordrängung unter dem Akromialdach deutet auf Füllung der Bursa subacromialis und subdeltoidea. Bei Druck auf das Gelenk lässt sich eine Vorwölbung der in der Axilla nur vom Subscapularis bedeckten Kapsel leicht constatiren, ebenso dass sich der Kopf leicht hin- und herführen lässt, also eine Art Schlottern des Gelenkes besteht. Selten ist jedoch die Kapselausdehnung eine so beträchtliche, dass es zu Distensionsluxationen kommt (Mal-gaigne).

Relativ häufig kommt diese Form auch als Theilerscheinung einer Infektionskrankheit, z. B. des Rheumatismus acutus und chron., vor. Während beim acuten Gelenkrheumatismus die fieberhafte Allgemeininfektion mit den multiplen Gelenkschmerzen und Gelenkschwellungen kein besonderes chirurgisches Interesse hat, ist die Betheiligung des Schultergelenkes beim chronischen Rheumatismus durch die Gelenksteifigkeit infolge der eingehaltenen Ruhstellung von grosser praktischer Bedeutung, da letzterer durch frühzeitige Massage und Gymnastik vorgebeugt werden muss.

Die Symptome bestehen bei der serofibrinösen und pannösen Omarthritis hauptsächlich in functionellen Störungen: der Behinderung der Bewegungen des Armes, hauptsächlich der Abduction, der Schmerzhaftigkeit bei passiven Bewegungen, besonders Rotationen. Die Formveränderung ist nur bei hochgradigem Erguss die oben angegebene; nur selten ist von der Axilla aus die Kapselfüllung als fluctuirende Schwellung zu fühlen. Erst nach längerem Bestande kommt es durch das Gewicht des Arms und die Lockerung des Bandapparates zu leichtem Herabsinken des Arms, so dass das Akromion etwas hervortritt und zwischen diesem und dem Humeruskopfe eine Vertiefung sichtbar und fühlbar wird.

Die Behandlung erfordert Ruhigstellung, bei stärkerem Schmerz Eisbeutel, bei Verdacht auf Rheumatismus acutus innerliche Gaben von Natr. salicyl. 3—5,0 täglich. Neigt der Erguss auch nach vorsichtiger Massage, Einreibungen u. s. w. nicht zur Resorption, so ist eine antiseptische Ausspülung des Gelenkes mit 3procentiger Carbol- oder 0,5promilliger Sublimatlösung, oder bei Verdacht auf tuberculöse Erkrankung Jodoformölinjection indicirt.

Bei allen nach Distorsionen oder Contusionen mit und ohne Hämarthros zurückbleibenden Gelenkirritationen, die sich durch mangelhafte Beweglichkeit des Schultergelenkes u. s. w. documentiren, darf der Patient nicht sich selbst überlassen bleiben, da er sonst mit dem Tragen der Mitella sich begnügt und sicherlich eine Versteifung des Schultergelenkes davonträgt, wenn er nicht zur Arbeit genöthigt ist. Man muss vielmehr den Patienten zu Massage, activer und passiver Gymnastik an Pendelapparaten u. s. w., Stabübungen (s. S. 48) energisch anhalten. Die geradezu erschreckende Häufigkeit derartiger „Unfallpatienten“ macht es den Aerzten zur Pflicht, hierin nichts zu ver-

säumen, denn bei einer grossen Anzahl von Patienten mit pannöser Omarthritis blieben 20—25 Procent Erwerbsbeschränktheit zurück.

Bardenheuer, Thiem u. A. empfehlen, möglichst häufig den Patienten den Arm über den Kopf heben und die in Fig. 54 angedeutete Stellung annehmen und längere Zeit festhalten zu lassen. Der Arm der kranken Seite wird dabei zunächst vom gesunden Arm erhoben, sehr bald erlahmt dieser und damit nun die Stellung länger beibehalten wird, muss auch der andere Arm mit halten, also activ sich betheiligen.

Fig. 54.



## 2. Omarthritis purulenta.

Die eitrige Schultergelenksentzündung kann in acuter und chronischer Form auftreten. Die schlimmsten acuten Formen der Schultergelenksvereiterung schliessen sich an Traumen, wie offene Splitterbrüche, Schussfracturen des Schultergelenkes an, oder können durch Fortleitung acuter Osteomyelitis oder bei infectiösen Erkrankungen (Typhus, Scharlach, Pocken, Pyämie und Puerperalfieber) entstehen.

Die acute eitrige Schultergelenksentzündung geht mit grosser Schmerzhaftigkeit, hohem Fieber, starker Anschwellung und schwerer Functionsstörung einher. Bald wird die Haut heiss und roth, und wenn nicht schon früher die Therapie eingreift oder der Patient rasch einem pyämischen oder septikämischen Process erliegt, kommt es zu Perforation der Kapsel, Durchbruch des Eiters und zum Vortreten des Abscesses vorn unter dem Deltoideus, entlang dem Biceps oder am unteren Rande des Subscapularis. Mit dem Eiterdurchbruch sinkt in der Regel das Fieber, doch kann es auch zu Senkungen des Eiters in weiter Ausdehnung, zu periarticulären Abscessen und Durchbrüchen in der Schulterblattgegend und zahlreichen Fisteln kommen. Der Knorpel wird durch die Eiterung bald zerstört, und man hat dann das ausgesprochene Bild der Schultercaries, indem man bei den sehr schmerzhaften passiven Bewegungen feines Reiben fühlt.

Die Prognose ist natürlich je nach der zu Grunde liegenden Affection sehr verschieden, im Allgemeinen und speciell quoad functionem ungünstig. Bei den pyämischen u. s. w. Schultergelenkseiterungen bedingt natürlich die Allgemeininfection die fast absolut ungünstige Prognose; immerhin kommen selbst hier Heilungen vor. So sah ich bei einer Puerpera, bei der es zu Knie- und Schultergelenkseiterung und septischen Muskelabscessen am Rumpfe gekommen war, durch eine entsprechende operative Behandlung doch noch Heilung eintreten.

Sobald Eiter nachgewiesen, ist für breiten Abfluss Sorge zu tragen, daher das Gelenk zu drainiren. Bei leichten „catarrhalischen“ Eiterungen empfiehlt sich eine antiseptische Ausspülung. Bei Jauchung und gefährdenden Allgemeinerscheinungen ist durch die Arthrotomie oder Resection der drohenden Infection vorzubeugen; bei sehr ausgedehnter

Erkrankung auch der Oberarmweichtheile kann sogar die Exarticulation in Betracht kommen.

Bei frühzeitiger antiseptischer Behandlung ist Ausheilung mit guter Function nicht ausgeschlossen, in der Regel erfolgt diese allerdings nach Schultergelenkseiterung mit mehr oder weniger beschränkter Functionsfähigkeit des Gelenkes. Auch hier hängt übrigens viel von geeigneter Nachbehandlung ab. Bei voraussichtlicher Ausheilung mit Ankylose wird man das Schultergelenk in leicht abducirter Stellung fixiren.

### 3. Omarthritis tuberculosa.

Im Vergleich zu anderen Gelenken erkrankt das Schultergelenk ziemlich selten an Tuberculose.

Nach Billroth betreffen das Schultergelenk 1,5 Procent der Cariesfälle. König konnte 60 Fälle beobachten, von denen 38 die rechte, 22 die linke Seite betrafen und 25 Procent primär synoviale Formen, 75 Procent primär ossale Formen waren. Gangolphe rechnet 29 primär ossale Formen auf 32 Fälle. Nach Mondan und Audry gehören 90 von 100 chronischen Arthritiden der Tuberculose an.

Betreffs des Vorkommens nach dem Lebensalter fällt die grösste Zahl auf die Entwicklungszeit, d. h. auch hier ist das Alter vom 14.—30. Lebensjahr für die Ausbreitung der Tuberculose am meisten disponirt. Nicht selten wird ein Trauma als Entstehungsursache angeschuldigt.

Die pathologisch-anatomischen Veränderungen sind je nach Ausbildung der Erkrankung recht verschieden. Betreffs der synovialen Schultergelenktuberculosen beobachtet man sehr selten eine circumscribte, knotenartige Form, die sich von der freien Kapsel aus entwickeln und in das Kapselinnere hineinwachsen kann. Die grosse Mehrzahl der primär synovialen Fälle sind diffuse Formen, bei denen die Synovialis mit zahlreichen grauen und graugelblichen Knötchen besetzt oder die ganze Membran verdickt und infiltrirt, eine sogenannte fungöse Schwellung darbietet (Omarthritis fungosa), oder es kommt zur Organisation und Tuberculisirung des der Gelenkhaut aufgelagerten Faserstoffs und zu Exsudationen trüb-seröser oder eitriger Flüssigkeit. Der eigentliche Hydrops fibrinosus ist am Schultergelenk selten. Die grauröthlichen, brüchigen Granulationen (die beim Einschnneiden eines derartigen Gelenks hervorquellen) durchwuchern auch den Knorpel, der allmählig destruiert wird, und führen zum Bild der sogenannten Schultercaries.

Bei den primär ossalen Formen kann der Herd im Humeruskopf (Fig. 55) oder im Pfannentheile sitzen; zuweilen findet man auch hier grössere, käsige Herde, sowie charakteristische keilförmige Infarcte resp. tuberculöse Sequester, die bei Kindern meist nahe der Epiphysenlinie liegen und zwar zuweilen central in einer Knochenhöhle.

Die häufigste Form der Schultergelenktuberculose ist die sogenannte Caries sicca, bei der es zur Bildung dünnen, gefässarmen Granulationsgewebes kommt, durch das allmählig der Gelenkkopf auf-



gezehrt wird, anfangs meist so, dass sich am Rande des anatomischen Halses eine ungleiche, buchtige Rinne oder tiefere, buchtige Höhlen bilden, so dass oft in vorgeschrittenen Fällen vom eigentlichen Caput humeri nicht mehr viel übrig bleibt, ja die Erkrankung auch auf den Schaft übergreift, was dann bei jugendlichen Individuen erhebliche Störungen im Längen- und Dickenwachsthum nach sich ziehen kann. Die Caries sicca verläuft öfters ohne Eiterung und geht meist mit Schrumpfung der Kapsel einher, so dass der schrumpfende Kopf gegen die Pfanne oder nach dem Processus coracoideus gezogen wird (Fig. 56). Es kommen jedoch Fälle vor, in denen ganz das Bild der Caries sicca besteht, es aber zur Bildung von Fisteln kommt, so dass somit die Caries sicca nicht scharf von der fungösen Gelenkent-

Fig. 55.



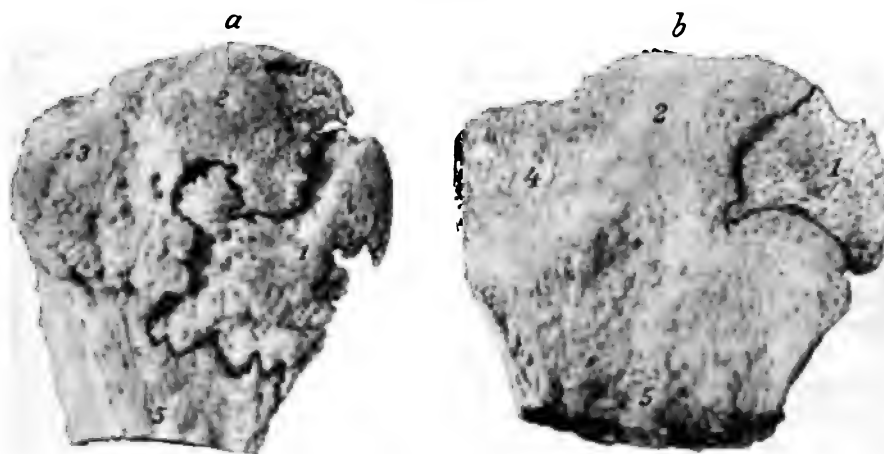

Tuberculose des rechten Schultergelenkes. Resecirter Gelenkkopf. Natürliche Grösse.

a von vorn photographirt

1 Sehr grosser, vollständig gelöster Sequester. 2 Kopf von Knorpel entblösst und carlös.

3 Tuberculum majus 5 Diaphyse.

b Präparat in frontaler Ebene durchsägt

1 Der bis an die von Knorpel entblösste Gelenkfläche heranreichende Sequester ist keilförmig.  
2 Weitgehende käsige Infiltration des Kopfes, secundäre Infection vom Sequester aus in das Tuberculum majus (4) und die Diaphyse (5).

zündung zu trennen ist; auch nach meinen Erfahrungen möchte ich die Eiterung bei Schultergelenktuberculose für ziemlich häufig halten und darin der Ansicht von Mondan und Audry beipflichten, die unter 33 Fällen von Tuberculose des Schultergelenks 27 Fälle mit Eiterung, d. h. Fisteln oder Abscessen, beobachteten.

Seltener kommt die Schultergelenktuberculose in der Form der Caries carnea vor, bei der weiche, fleischartige Massen, vom Knochen ausgehend, sich in die Markhöhle hinein erstrecken und zuweilen zu totaler Erweichung des Schulterkopfes führen, die leicht zur Verwechslung mit Geschwulstbildung Anlass geben könnte.

Während der klinische Verlauf der gewöhnlichen fungösen Omarthritis mit baldigen Functionsstörungen, mehr oder weniger aufgehobenen Schultergelenkexcursionen und ziemlicher Schmerzhaftigkeit, die

besonders bei der Bildung von Abscessen und fistulösen Durchbrüchen hervortritt, nichts besonders Charakteristisches hat und sehr verschiedene Höhegrade erreichen kann, ist das Bild der Caries sicca speciell des Schultergelenks ein ungemein typisches. Schon der Beginn mit Gefühl der Schwäche und Functionsstörungen (besonders Morgens nach dem Aufstehen), denen bald mehr oder weniger lebhaftere Schmerzanfälle wie bei einer Neuralgie folgen, ist charakteristisch. Schon früh tritt eine gewisse Steifigkeit und rasche Abmagerung der Schulter hervor, besonders die Gegend des Tuberc. majus ist auf Druck schmerzhaft, ohne dass eine wesentliche Schwellung zu constatiren ist. Bei fehlenden oder nur sporadischen Fieberbewegungen fällt mehr und mehr die Abflachung der Schulter und das Hervortreten der Knochenvorsprünge auf (Fig. 57). Local besteht Druckempfindlichkeit, besonders von der Axilla her, bald lässt sich ein Schwund des Gelenkpfandes, zuweilen Verschiebung desselben nach innen unten constatiren. Bei jugendlichen Patienten bleibt das Wachsthum des Humerus zurück, resp. lässt sich eine Verkürzung entdecken.

Besonders im Beginne werden diese Fälle oft verkannt, für Rheumatismus oder Gelenkneurosen gehalten oder, wenn sich der Zustand nach einem Trauma ausgebildet hat, als traumatische Gelenkentzündung aufgefasst, ja oft in direct schädlicher Weise mit passiven Bewegungen und Massage behandelt, so dass V. König mit Recht sagt: „Es gibt wohl kaum ein Gelenk, an welchem noch heute diagnostisch in Beziehung auf Tuberculose so viel gesündigt wird als am Schultergelenk.“

Betreffs der Differentialdiagnose der Schultergelenktuberculose ist zu bemerken, dass auch beginnende Tumoren des Humeruskopfes zuweilen im Anfange ähnliche Symptome machen, doch fehlt hier die eigentliche Gelenkschwellung, dieselbe betrifft vielmehr die juxtaepiphyseäre Gegend.

Im Allgemeinen pflegt die Caries sicca in 1—2 Jahren mit fibröser Ankylose auszuheilen, d. h. mit mehr oder weniger fester Verwachsung des geschrumpften Humeruskopfes in oder unter der Pfanne.

Fig. 56.



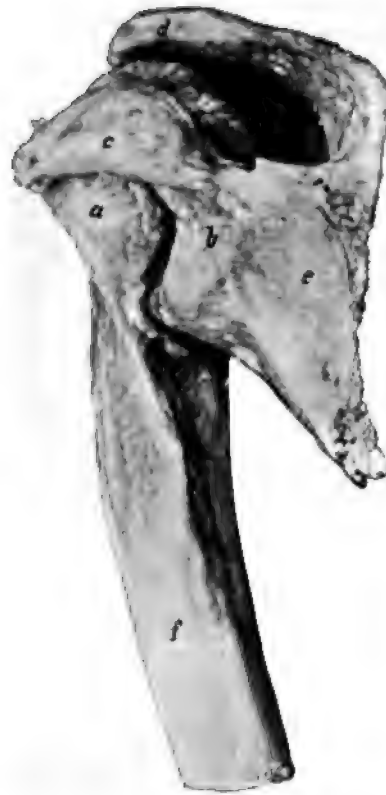

Caries sicca des rechten Schultergelenks, von vorn photographirt.  
(Nach Krause.)

a Humeruskopf fehlt fast ganz. Der Rest war durch spärliche straffe Granulationsmassen so fest an die wenig veränderte Gelenkpfanne der Scapula (b) herangezogen, dass am Lebenden die Bewegungen im Schultergelenk vollständig aufgehoben waren und der Anschein einer Luxatio subcoracoidea bestand. c Processus coracoideus. d Akromion. e Scapularkörper, abgesägt. f Humerusschaft.

Die Prognose der Schultergelenktuberculose ist, wenn der Process local bleibt, quoad vitam nicht ungünstig; leider ist aber besonders bei der Schultererkrankung die Tuberculose innerer Organe, speciel der Lunge, auffallend häufig, denn wir treffen bei vielen Patienten mit Caries sicca schon deutliche Lungenveränderungen an. Im Uebrigen sind auch die Localaffectionen von verschiedener prognostischer Bedeutung, solche mit grosser Ausbreitung und ausgedehnten fistulöser Eiterungen sind wegen drohender Kachexie ungünstiger aufzufassen. Die günstigste Prognose bieten natürlich ossale Herde, die ohne Ge-

Fig. 57.



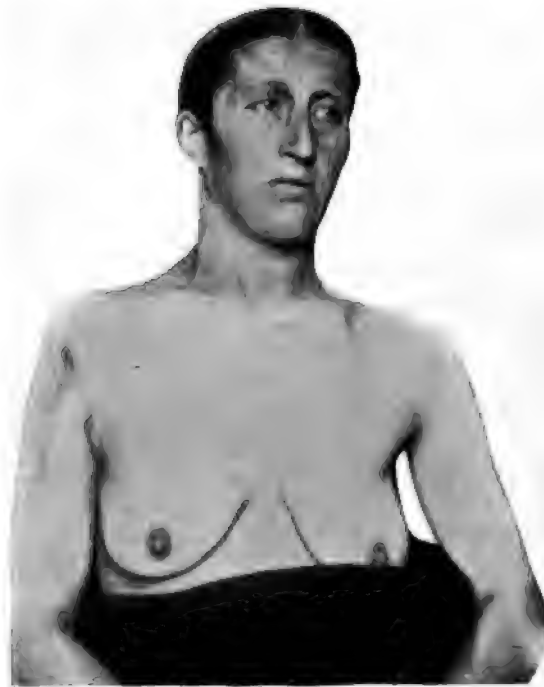

Caries sicca des rechten Schultergelenks.

lenkbetheiligung perforirt sind und ohne Gelenkeröffnung operirt werden können. Bei jugendlichen Individuen bleibt oft trotz günstiger Ausheilung eine beträchtliche Wachstumsstörung zurück.

Die Behandlung der Schultergelenktuberculose hat im Anfange lediglich in Ruhestellung durch Pappschienenverband, Lagerung des Arms in einer Mitella, sowie in Jodoforminjectionen (steriles Jodoformöl oder 10procentiges Jodoformglycerin mit Alkohol) ins Gelenk zu bestehen. Die Versuche, das steife Gelenk wieder beweglich zu machen, sind hier sehr zu widerrathen. Fälle, in denen die Jodoforminjectionen vergeblich sind, Schmerzen und Functionsstörungen andauern oder mit Eiterung und Fistelbildung einhergehen, fallen der Resection anheim, denn wir schaffen durch Beseitigung des Gelenkkopfes mit möglichst

gründlicher Entfernung alles tuberculösen Gewebes an Kapsel und Schulterblatttheil des Gelenkes günstigere Chancen für die Ausheilung auch in functioneller Beziehung. Wenn es auch nicht zu leugnen ist, dass einzelne Fälle rasch nach der Operation an Tuberculose starben, so wird doch den meisten Fällen selbst bei bestehender Lungentuberculose durch die Resection genützt, indem die Schmerzen vermindert und Arm und Hand entschieden brauchbarer gemacht werden. Diese Indication zur Resection erleidet nur bei Kindern eine Ausnahme, indem hier Herderkrankungen (tuberculöse Sequester) oft mit Erhaltung des Gelenkkopfs operirt werden können. Neben der Beseitigung des Knochenherdes ist bei stärkerer Betheiligung des Gelenkes die Arthrotomie mit nachfolgender Drainage des Gelenkes auszuführen.

#### 4. Omarthritis neurotica.

Eine eigenthümliche, in den pathologisch-anatomischen Veränderungen oft an Arthritis deformans erinnernde Erkrankung findet sich bei verschiedenen Erkrankungen des Centralnervensystems, zumal Tabes und Syringomyelie, als sogenannte neurotische Omarthritis, meist zugleich mit gleicher Erkrankung anderer Gelenke. Während die Gelenkaffectionen bei Tabes in 76—80 Procent die Gelenke der unteren Extremitäten betreffen, sind bezüglich der Gelenkaffectionen bei Syringomyelie vorzugsweise die oberen Extremitäten betheiligt (in ca. 80 Procent), am häufigsten das Schultergelenk. Man kann die atrophischen Formen dieser Gelenkaffectionen, bei denen es zu Rarefaction des Knochens, Schwund der Gelenkkörper und damit leicht zu Spontanfracturen und pathologischen Luxationen kommt, von den mehr hypertrophischen Formen unterscheiden, bei denen Osteophytenbildung, Wucherung der Gelenkkapsel, Zottenbildung, also Gelenkveränderungen ähnlich der Arthritis deformans auftreten.

Die tabischen Gelenkaffectionen, die hauptsächlich durch die Arbeiten von W. Mitchell, Charcot, Feré, Rotter, Kredel etc. bekannt geworden sind, treten hauptsächlich in den frühen Krankheitsstadien, im sogenannten präataktischen Stadium, gleichzeitig mit lancinirenden Schmerzen auf, also zu einer Zeit, wo der Patient noch keine Störungen der Coordination darbietet, und haben wohl in einem selbständig auftretenden Degenerationsprocess gewisser peripherer Nervenbahnen ihren Grund. Von dieser tabischen Affection ist das Schultergelenk im allgemeinen selten betroffen; in einzelnen Fällen gab ein Trauma (Contusion etc.) den Anlass zum Beginn der Gelenkaffection. Meist ist ein multiples Auftreten der letzteren zu constatiren. Der Verlauf ist ein regelloser, oft ziemlich rapider, indem es rasch ohne grosse subjective Beschwerden zu beträchtlichen Deformationen und tiefen Veränderungen des Gelenkes kommt. Nach den neueren Zusammenstellungen von Rotter, Sonnenburg, Kredel, Weizsäcker u. A. lassen sich ca. 3 Dutzend tabische Erkrankungen des Schultergelenkes aus der Literatur sammeln, und zwar sowohl Fälle, in denen es zu vollständigem Schwund des Gelenkkopfes, Usur der Pfanne, zu Spontanluxation kommt, so dass man dem Arm die perverssten Stellungen geben, das Gelenk leicht nach vorn und hinten luxiren kann — als



auch Fälle mit mehr deformirenden Veränderungen, wie den starken Randwucherungen. In einzelnen Fällen wurde ein bedeutendes Exsudat im Gelenk beobachtet, in manchen neben der anfänglichen Weichteilschwellung eine grosse Ausdehnung der Bursa subdeltoidea bemerkt (Ball). 5mal wurde die tabische Schultergelenkaffection doppelseitig beobachtet.

Ganz ähnlich sind nun die bei Syringomyelie beobachteten

Fig. 58.



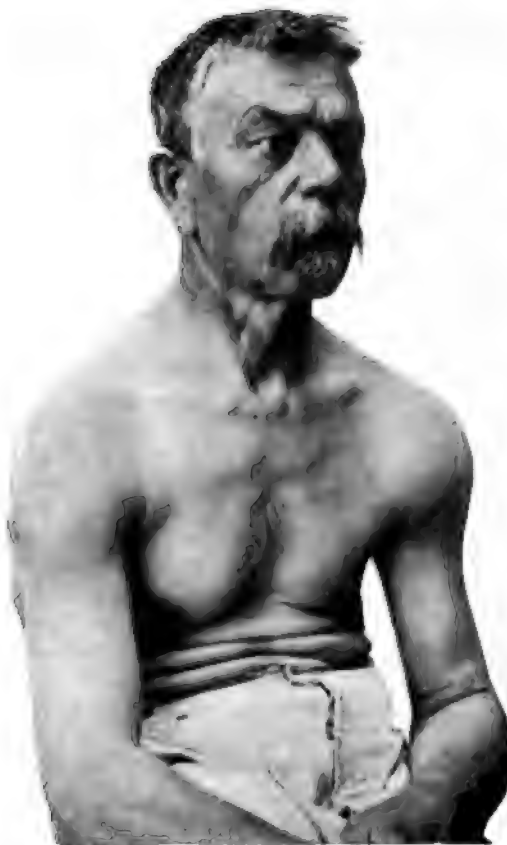

Schultergelenkserkrankung bei Syringomyelie. (v. Bruns'sche Klinik.)

(gliomatösen) Schultergelenksaffectionen, wie solche in 37 Fällen von Klemm, Sokoloff, Sonnenburg, Lehmann, Schrader, Graf u. A. beschrieben wurden. Man kann auch hier die atrophischen Formen, die leicht zu habitueller Luxation (Schrader) führen, welche letztere Patient unter Umständen selbst hervorrufen kann, von den mehr deformirenden Formen mit Randwucherungen u. s. w. trennen. Auch hier kann es zu grossen Ergüssen, Erschlaffung der Bänder, fettiger Degeneration der Synovialis eventuell mit Kalkeinlagerungen in ihr (Leeper) und hochgradigen Veränderungen am Humerusköpfe und der

Scapula kommen; auch die Bicepssehne kann dabei verdickt oder zerfasert werden.

Die gliomatöse Omarthritis geht in der Regel mit völliger Schmerzlosigkeit der betreffenden Gegend, Analgesie, Erloschensein speciell des Temperatursinnes, häufig mit trophischen Störungen an den Fingern (der sogenannten Morvan'schen Krankheit) einher. Unter Umständen kann es bei diesen gliomatösen Gelenkprocessen, die neben dem Schultergelenk oft Ellenbogen- und Handgelenk betreffen, von nicht hinreichend beachteten Schrunden oder Hautgeschwüren aus zu septischen Infectionen kommen, die dann ein operatives Eingreifen erheischen.

Die Behandlung der tabischen oder gliomatösen Schultergelenkaffection wird im Beginn in Ruhestellung in einer Mitella oder durch Verband oder Apparat bestehen, insbesondere kann durch Neigung zur Luxation das Tragen von Apparaten nothwendig werden. Chronische Ergüsse können antiseptische Punction und Ausspülung veranlassen. Grössere operative Eingriffe kommen wohl selten in Betracht, speciell über die Resection liegen noch zu wenig Erfahrungen bei neuropathischen Gelenken vor. Die bisher durch die Arthrotomie und Resection erreichten Resultate sind im Allgemeinen nicht sehr ermuthigend, wenn auch günstige Erfolge von Czerny, Nissen, Sokoloff u. A. mitgetheilt wurden. Schoonheid rath zu Operationen erst, wenn Perforation eingetreten ist, oder wenn die Schmerzen auf andere Weise nicht zu lindern sind.

#### 5. Omarthritis deformans.

Die Arthritis deformans, die besonders, aber nicht ausschliesslich das höhere Alter betrifft und sich durch Knorpelzerfaserung und Gelenkzottenbildung, beträchtliche Volumszunahme der Gelenkkörper durch Osteophytenbildung, Eburneation und Schliiffflächenbildung der Gelenkoberfläche charakterisirt, befällt auch das Schultergelenk nicht selten. Die Erfahrungen der Unfallversicherung haben gezeigt, dass sich derartige chronische Erkrankungen sehr häufig — zumal bei älteren Leuten — an Distorsionen und Luxationen der Schulter direct anschliessen. Unter Umständen geben besonders Knorpelabsprengungen, Rissfracturen, intraarticuläre Blutergüsse u. s. w. den Anstoss zu tieferen Veränderungen, die, zumal wenn die Patienten durch die Schmerzhaftigkeit sich zur völligen Schonung des Schultergelenks veranlasst sehen und die Behandlung mit Gymnastik u. s. w. nicht entsprechend ausnützen, die Function dauernd hindern und bleibende Erwerbsbeschränkung bedingen.

Der pathologisch-anatomische Befund bei Omarthritis deformans ergibt verschiedenartige hyperplastische und regressive Veränderungen am Knorpel und Knochen. Die Synovialis ist mit starken Zotten und tuberösen Wucherungen besetzt, die Kapsel verdickt, der Humeruskopf vergrössert, durch Randwucherungen erweitert, in seiner Wölbung meist abgeflacht und charakteristische (eburnirte) Schliiffflächen darbietend. Oft greifen die Randwucherungen pilzartig über und sind theilweise zu förmlichen freien Gelenkkörpern geworden. Die Pfanne ist meist rundlich, zuweilen unregelmässig geformt, in der Regel verbreitert und nach der Subscapularfläche verschoben. Zuweilen ist es zu einer Art Subluxation



gekommen und die Gelenkfläche stellt sich gewissermaassen in zwei Hälften dar, indem die mittlere Erhöhung dem früheren Innenrande der Gelenkfläche entspricht; seltener ist der Gelenkkopf mehr gegen die Fossa infraspinata geschoben, dagegen häufig mit dem Akromion in unmittelbare Berührung getreten. Zuweilen kommt es zu vollständiger Auffaserung und Spontanruptur der langen Bicepssehne.

Die Symptome der Erkrankung sind anfangs nur geringe Schmerzhaftigkeit und Behinderung einzelner Bewegungen, besonders der Abduction und Rotation. Bald fällt ein eigenthümliches Knarren und Knacken bei stärkeren Bewegungen auf, das oft sogar auf einiger Entfernung hörbar ist und dem Patienten selbst auffällt. Die Schwellung der Kapsel, Exsudatbildung, Volumszunahme des Humeruskopfes treten um so mehr hervor, je mehr bei zunehmender Behinderung der Bewegungen die Muskulatur atrophirt.

Die Diagnose wird bei älteren Leuten wegen der geringen Druckschmerzhaftigkeit und den hörbaren Reibegeräuschen selten Schwierigkeiten machen; über die Form der Gelenkkörper, die Randwucherungen etc. kann überdies das Skiagramm aufklären.

Die Prognose ist im Allgemeinen ungünstig, da in der Mehrzahl der Fälle die Krankheit allmählig fortschreitet und selten Remissionen vorkommen.

Die Behandlung besteht im Beginne der Erkrankung in gymnastischen Uebungen, Massage, dem Gebrauch der Thermen (Teplitz, Wildbad, Wiesbaden, Gastein, Ragatz) oder Moorbäder, eventuell sind Einreibungen von Ichthyol und anderen Arzneien oder das Tragen von Schutzapparaten indicirt. Der Atrophie der Muskulatur ist durch Elektrizität vorzubeugen. Zu operativen Eingriffen wird selten Anlass bestehen, höchstens kann bei grösseren Beschwerden durch freie Gelenkkörper die Resection in Frage kommen.

#### 6. Omarthritis gonorrhoeica und syphilitica.

Die erst in neuerer Zeit durch Nasse, Bennecke u. A. näher beschriebene gonorrhoeische Gelenkaffection, die sowohl als seröse und serofibrinöse, wie als phlegmonöse Form monarticular oder polyarticular auftritt, betrifft neben dem in überwiegender Häufigkeit befallenen Kniegelenk (46 Procent) gelegentlich auch das Schultergelenk, wenn auch im Allgemeinen selten.

Bennecke hat 4 Fälle beobachtet, 2 leichtere, 2 schwerere Formen (2 bei Männern, 2 bei Weibern). 3mal zeigte sich die Omarthritis gonorrhoeica als Monarthritis, 1mal kam sie bei schwerer Polyarthritis vor. Ich habe mehrfach das Schultergelenk bei Polyarthritis gonorrh. befallen gesehen, stets in der leichteren serofibrinösen Form, aber mit deutlicher Anschwellung der Gelenksgegend, die in den meisten Fällen in wenigen Tagen schon zurückging.

Stets war der Beginn, wie in den Bennecke'schen Fällen, acut und mit Schmerzen verbunden, und wurde die Affection sowohl im Beginne der Gonorrhoe als auch im späteren Verlaufe, als der Tripper schon völlig verschwunden war, beobachtet. Bei leichten Fällen findet sich geringe Bewegungsbeschränkung, bei schweren starke, diffuse Schwellung, Aufhebung der Beweglichkeit, sowie Schmerzhaftigkeit bei Ruhe und Bewegungsversuchen.

Der Verlauf ist in den schweren Fällen langwierig, die Prognose betreffs der Wiederherstellung der Function zweifelhaft. Für die Behandlung empfiehlt sich Jodanstrich des Gelenks, Ruhestellung, eventuell Stauungshyperämie nach Bier. Unter Umständen kann ein operatives Eingreifen nöthig werden.

In einem Falle, bei einem 18jährigem Patienten, hat König die verdickte Bicepssehnscheide bis ins Gelenk hinein gespalten, die trüb eitrige Synovia mit Fibrinfetzen entleert und das Gelenk mit 3procentiger Carbollösung ausgewaschen. Bei der Entlassung war die Beweglichkeit einigermaassen hergestellt, 1 Jahr später wurde eine fast freie active Beweglichkeit constatirt.

**Luetische Omarthritis.** Auch bei secundärer Lues können Gelenkaffectionen auftreten, die meist mehrere Gelenke, besonders Knie-, Fuss-, Ellenbogengelenke, aber auch die Schulter befallen und meist mit seröser Synovitis einhergehen.

Im tertiären Stadium kann gumöse Synovitis mit Erweichung und eventuell purulentem Ergüsse oder syphilitische Osteoarthritis auch im Schultergelenke vorkommen. Gangolphe u. A. beobachteten ein die Epiphyse und obere Partie der Diaphyse betreffendes Syphilom: Ein gelatinöser Herd mit kleinen gelblichen Stellen im Centrum und rother Peripherie sass in der Epiphyse und dem juxtaepiphysären Gewebe. Zuweilen zeigt sich bei luetischer Osteoarthritis Tendenz zur Bildung fibrösen Gewebes, oder es kommt zu unregelmässigen Knorpeldefecten und umschriebenen Hyperostosen, wodurch die Gelenkoberfläche deform wird, so dass Subluxationsstellungen eintreten können. Bei kleinen Kindern findet sich zuweilen eine eitrige Epiphysenlösung oder gumöse Periostitis des oberen Humerusendes auf dem Boden hereditärer Lues.

Ich sah in einem Fall von hereditärer Lues den Humeruskopf durch eine im Gefolge gumöser Infiltration aufgetretene Atrophie auf die Grösse eines Sternalendes der Clavicula reducirt und abgeflacht.

Die Behandlung besteht in antiluetischer Medication, Jodkali in hohen Dosen, Immobilisation, selten wird Anlass zu operativem Eingreifen gegeben sein.

#### Literatur.

**Synovitis serosa:** Aaby, Beiträge zur Kenntniss der Gelenke. I. Ueber Form und Mechanik des Schultergelenks b. Menschen. Deutsche Zeitschr. f. Chir. VI, 377. — Roux, Mém. de l'acad. de méd. III, p. 314.

**Tuberculose:** Demoulin, De la carie sèche de l'épaule. Arch. gén. 1894, p. 641. — Krause, l. c. — König, Die Tuberculose der Knochen und Gelenke. Berlin 1884. — W. F. König, Die Tuberculose des Schultergelenks. Deutsche Zeitschr. f. Chir. Bd. 33, S. 402. — Löhker, Zwei Fälle von Schulterarthritis mit Bemerkungen über Caries sicca und habituelle Schulterluxation. Mitth. aus d. chir. Klin. Greifswald 1884. — M. Loringston, Beobachtungen über Caries sicca. In: Diss. Berlin 1877. — Mondan u. Audry, Les tuberculoses de l'épaule. Revue de chir. 1892, III—XII. — Riedel, Die Tuberculose der Knochen und Gelenke d. chir. Klinik in Göttingen 1875—79. Leipzig 1882, S. 334. — Folkmann, Ueber die Caries sicca des Schultergelenks. Berl. klin. Wochenschr. 1867, Nr. 43. — H. Wiese, Zur Casuistik der Caries sicca des Schultergelenks. In: Diss. Greifswald 1883.

**Neurotische Gelenkaffectionen:** Ball, Des arthropathies liées à l'ataxie locomotr. progr. des des hôp. 1868. — Czerny, Ueber neuropathische Gelenkaffectionen. Arch. f. klin. Chir. Bd. 34, H. 167, Verhandl. d. Chirurgencongresses 1886. — Féré, Descrip. de quelques pièces rel. aux lésions osseuses et articulaires des ataxiques. Arch. de neuropath. IV, 202, 1882, 11. — Gillette, Union méd. 1875, Nr. 41. — Graf, Gelenkveränderungen bei Syringomyelie. Bruns' Beitr. z. klin. Chir. Bd. 10. — Karg, Zwei Fälle von ausgedehnten neuropathischen Knochen- und Gelenkzerstörungen. Verhandl. d. Gesellsch. f. Chir. 1889. — P. Klemm, Ueber Arthritis deformans bei Tabes und Syringomyelie. Deutsche Zeitschr. f. Chir. Bd. 28, S. 230. — L. Kredel, Die Arthropathien und Spontanfracturen bei Tabes. Falkmann'sche Festschr. Nr. 202, 1888 (ausführl. Literaturverzeichnis). — R. Leeper, Note on Charcot's joint disease. Brit. med. jour., 1889, p. 1225, Dec. 14. — Lionville, Bull. de la soc. anat. 1874, p. 256. — Nissen,



*Ueber Gelenkerkrankungen bei Syringomyelie.* Arch. f. klin. Chir. 45, 1. 1892. — *Rotter, Die Arthropathien bei Tabes.* Langenb. Arch. f. klin. Chir. Bd. 36, 1. — *P. H. Schoonheid, Die Resultate der chir. Behandlung neuropathischer Gelenkaffectionen.* Diss. Heidelberg 1894, Literaturrers. — *Schröder, Ueber habituelle Schulterluxation infolge von Syringomyelie.* Bruns' Beitr. z. klin. Chir. Bd. 23. — *Sonnenburg, Ein Fall von Erkrankung des Schultergelenks bei Gliomatose des Rückenmarks.* Berl. klin. Wochenschr. 1893, Nr. 48. — *Ders., Die Arthropathia tabidorum.* Langenb. Arch. f. klin. Chir. Bd. 36, S. 127. — *Th. Weissdöcker, Die Arthropathie bei Tabes.* Bruns' Beitr. z. klin. Chir. Bd. 3, S. 23.

*Arthritis deformans des Schultergelenks:* *Adams, l. c.* — *W. Kreise, Ueber einen Fall von Arthritis deformans des Schultergelenks mit chron. Hydrops und Luxation.* In: *Diss. Magdeburg 1879.* — *Marsh, l. c.* — *Wetohselbaum, Virch. Arch. Bd. 55, 217. Die senilen Veränd. der Gelenke und deren Zus. mit der Arthritis deformans.* 75. Bd. d. Sitzungsber. d. kgl. Akad. d. Wissensch. 1877.

*Gonorrhoeische Entzündung:* *C. Bennecke, Gonorrhoeische Gelenkentzündung.* Berlin 1899. — *D. Nasse, Die gon. Entzündung der Gelenke etc.* Volkmann's Samml. klin. Vortr. Nr. 141, 1897.

## Capitel 9.

### Contractur und Ankylose des Schultergelenks.

Steifigkeit der Schulter kann schon nach leichten Entzündungsprocessen des Schultergelenks, nach Distorsionen, Luxationen und intra-articulären Fracturen, ja sogar im Gefolge periarticulärer Erkrankungsprocessen sich ausbilden. Da der Arm seiner Schwere nach dem Thorax anliegt und der Patient sich betreffs seiner Bewegungsexcursionen sehr oft selbst täuscht, indem er das Schultergelenk zu bewegen glaubt, während er nur durch die Drehung der Scapula den Arm etwas abducirt, so wird oft die Entwicklung der Contractur übersehen, so dass nicht selten erst eine rasch auftretende Muskelatrophie eine genauere Untersuchung veranlasst, welche dann bei sorgfältiger Fixirung der Scapula die Einschränkung resp. Aufhebung der Beweglichkeit constatirt.

Erst die Erfahrungen der Unfallversicherung haben gezeigt, ein wie grosser Procentsatz der von Schulterdistorsionen, Contusionen, Luxationen etc. Betroffenen eine Einschränkung der Beweglichkeit behält oder zur Bekämpfung der Contractur in medico-mechanischen Instituten nachbehandelt werden muss. Es kann nicht genug betont werden, dass gerade am Schultergelenk schon frühzeitig methodisch eingeleitete passive Bewegungen absolut nöthig sind. Die Erfahrungen der neueren Zeit haben die Hilfsmittel hierfür in wesentlicher Weise erweitert.

Auch an der Schulter kann die Contractur durch Narbenzug und Schrumpfungprocessen der Haut und Weichtheile bedingt sein; die grosse Mehrzahl der Fälle verdankt jedoch traumatischen oder pathologischen Störungen im Gelenke selbst ihre Entstehung, und zwar sind es meist narbige und schwielige Schrumpfungen der Kapsel- und Gelenkweichtheile speciell im unteren Theil, die die Erhebung des Arms und die Rotationen mehr oder weniger beeinträchtigen; in schwereren Fällen kommen hierzu Knorpeldefecte, Osteophytenbildung, kurz Veränderungen der Gelenkkörper selbst.

Um die Arbeitsbeschränkung bei Schultersteifigkeit zu schätzen, betont Thiem, dass die Erhebung des Arms bis zur Horizontalen den Menschen befähigt, den grössten Theil der Arbeiten zu verrichten, und dass ein Arbeiter, der nur den Arm bis zur Horizontalen erheben kann und sonst keinerlei Functionstörungen an diesem Arm zeigt, um  $\frac{1}{3}$  seiner Gebrauchsfähigkeit geschädigt ist (also R. ca. 25 Procent, L. 22 Procent Rente). Ein vollkommen steifes Schultergelenk

bei guter Verrichtung der anderen Gelenke ermöglicht nur das Abgreifen des vorderen unteren Drittels des sonst normaliter dem Arm erreichbaren Hohlkugelbereichs, so dass der Arm meist etwas mehr als zu  $\frac{1}{4}$  seines Gebrauchswerthes geschädigt ist: hieraus ergibt sich R. 60 Procent, L. 55 Procent Rente, jedoch ist immerhin der Gebrauchswerth eines solchen Armes auf 15 R., 10 L. zu taxieren. Dass ein solcher Patient viel besser daran ist, als einer mit Totalverlust des Arms.

Fig. 59.



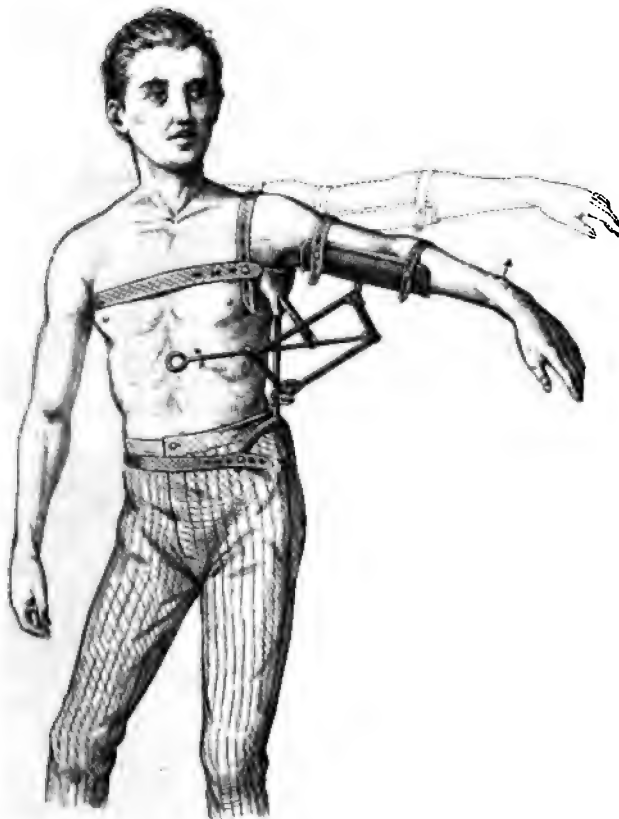

Hoffa'scher Apparat zur Mobilisirung des Schultergelenks.

ist selbstverständlich, auch ist die Arbeitsart des Rentenempfängers bei der Rentenfeststellung von Bedeutung.

Die Behandlung soll vor allem eine prophylaktische sein und durch frühzeitiges Massiren und consequente passive Bewegungen, die oft an Arzt und Patienten grosse Anforderungen stellen, einer Versteifung vorbeugen. Man fixirt mit der einen auf die Schulter flach aufgelegten Hand die Scapula und Clavicula, umfasst mit der anderen den im Ellenbogen flectirten Vorderarm und führt nun gradatim gesteigerte Bewegungen im Sinne der Beugung und Streckung, Adduction und Abduction und vor allem der Rotationen aus. Hierdurch lässt sich am besten der Schrumpfung pannöser Wucherungen und

Bildung fibröser Adhäsionen entgegenzutreten. Die Neigung zur Muskelatrophie bekämpft man durch frühzeitige locale Faradisation, besonders des Deltoideus.

Entgegen den Anschauungen einer früheren Zeit ist man von forcirten Bewegungen in Narkose, dem sogenannten Brisement forcé, zurückgekommen, da ja dadurch leicht neue Blutung und Gewebszerreissung bewirkt wird, bei etwas brüchigem Knochen auch leicht Fractur hervorgerufen werden kann. Auf sehr milde Weise kann man eine Dehnung der geschrumpften Weichtheile resp. Abduction des Arms durch permanente Extension erreichen, wobei nur für entsprechenden

Fig. 60.



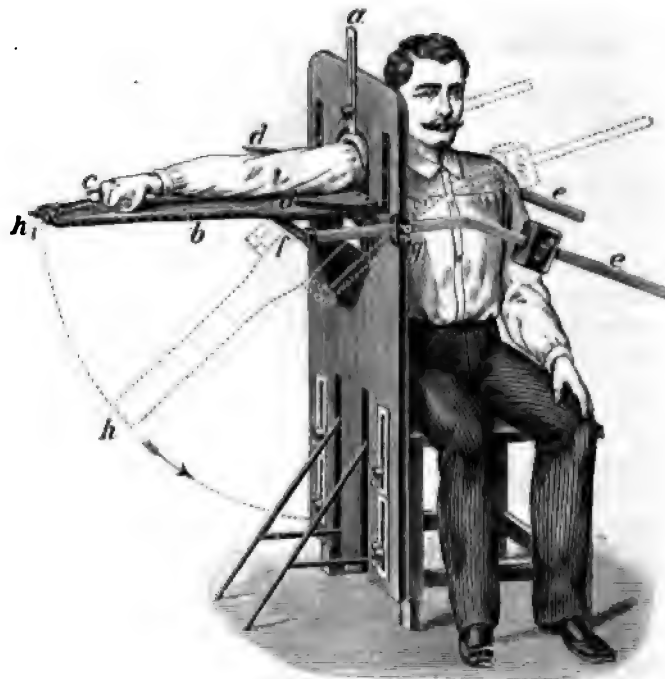

Beely'scher Apparat zur Behandlung von Schultergelenkscontracturen.

Gegenzug zur Fixirung der Scapula gesorgt werden muss; ganz besonders sind es aber Apparate mit elastischem Zug (Reibmayr) oder Schraubenvorrichtungen (Hoffa), sowie die Bewegungsapparate nach dem Zander-System oder mit Pendelbewegung, die einer immer weiteren Anwendung sich erfreuen und thatsächlich in mildester, schmerzlosester Weise die Contractur zu heben geeignet sind.

Der Apparat von Hoffa sucht die Mobilisirung des Schultergelenks im Umhergehen des Patienten, also ohne Bettruhe, zu erreichen, und ist hier als bewegendes Agens die sogenannte Nürnberger Scheere (ähnlich dem Busch'schen Apparat gegen Adductionscontractur der Hüfte) angewandt, indem mittelst dieser unter gleichzeitiger Fixation der Scapula durch Gurten der auf der Schiene ge-

lagerte Arm langsam in Abduction gebracht und diese Bewegung allmählig gesteigert und längere Zeit erhalten werden kann (Fig. 59).

Der von G. Kann beschriebene Beely'sche Apparat (Fig. 60) ist eine Modification des Zander'schen Apparates für „Armsenken“ und besteht aus einem 50 cm hohen, 46 cm breiten Stuhl, dessen Lehne 125 cm hoch mit Flügelschrauben am Stuhl befestigt ist und 12 cm unterhalb ihres oberen Randes einen viereckigen, an der oberen Kante abgerundeten Ausschnitt (von 25 : 18 cm Grösse) hat, unter

Fig. 61.



Apparat von Ritschl für Schulterübungen.

dem mittelst einer horizontalen Achse *g* ein gepolstertes 28 cm langes, nach der Lehne sich gabelförmig theilendes Brett *b* angebracht ist, mit dem und der Achse *g* ein horizontales Band *f* und zwei winklig gekrümmte Stangen *e* so verbunden sind, dass sich die in zwei Lagern ruhende Achse und mit ihr das Brett *b* durch Belastung bei *e* dreht.

Bei der Uebung setzt sich der Patient so auf den Stuhl, dass die der kranken Schulter entsprechende Seite der Lehne anliegt und die Hand den Handgriff *c* erfasst; anfangs befestigt man die Gewichte an den Hebeln in möglichster Nähe des Drehungspunktes, allmählig werden sie erst an dem einen, dann an dem anderen



Hebel tiefer geschoben, so dass durch langsam steigende Belastung, während die Scapula durch die gepolsterte Gabelpelotte fixirt ist, zunehmende Abduction erreicht wird.

Auch die bekannten Krukenberg'schen Pendelapparate sind hier hervorzuheben, von denen der Universalpendelapparat (Nr. 24) für Schwingungen und Rotationen im Schultergelenk verwendbar ist. Zur Ermöglichung dosirbarer Widerstände, besonders des Deltoideusmuskels, neben passiven Adductions- und Abductionsbewegungen bei fixirter und nicht fixirter Scapula hat Ritschl den aus Fig. 61 ersichtlichen Apparat angegeben, der auch zum Armkreisen entsprechend benützt werden kann.

Oft täuschen im Anfange Muskelcontracturen eine wahre Ankylose vor, deshalb lässt sich in manchen Fällen die Narkose nicht umgehen, um sich über den Grad der Contractur zu orientiren und durch vorsichtige Rotationen etc. die Mobilisirung anzubahnen. Bei wirklichen Ankylosen ist der Arm natürlich sehr behindert. Die betreffenden Patienten können sich nicht kämmen, die Haare ordnen, das Gesicht waschen und benöthigen deshalb unter Umständen operative Hülfe. Die Resection kann hier jedoch nur dann nützen, wenn die Schultermuskulatur noch nicht ganz atrophisch geworden ist.

Am schlimmsten sind die Fälle, in denen es im Gefolge der Ankylose zu totaler Atrophie der Schultermuskulatur, zum Zurückbleiben der betreffenden Knochen (Humerus, Clavicula, Scapula) auch im Wachsthum und dadurch zu auffällender Asymmetrie gekommen ist.

Auch nach abgelaufener fungöser Schultergelenkentzündung ist unter Umständen zur Hebung von wahren oder falschen Ankylosen die Resection am Platze. Immerhin werden viele Patienten mit ihrer in adducturter Stellung ankylosirten Schulter zufrieden sein, da ja wegen der ausgeügigen Compensation durch die freie Beweglichkeit der Scapula die Functionstörung weniger sich geltend macht.

Fischer erwähnt einen Officier, der infolge Schussverletzung eine Adductionscontractur zurückgehalten hatte und nun weder militärisch grüssen, noch den Regen aus der Schürze ziehen konnte. Um seinen Beruf nicht aufgeben zu müssen unterzog er sich der Resection und erreichte sein Ziel in vollkommener Weise.

In einem Fall, in dem ich wegen völliger Ankylose bei allerdings noch bestehender Fortbildung einen Theil des Scapulakalles sammt dem deformen Humerkopf resectirte, trat nach rascher Anheilung bei fröhe eingeleiteten passiven Bewegungen bald eine normale passive Beweglichkeit und sehr günstige active Leistungsfähigkeit des Arms.

### Literatur.

1. J. J. B. ... *Adhäsion ancon. scapulo-membra testis*, in ... *Arch. & orthop. 1*, p. 1—5. —  
 2. J. J. B. ... *Adhäsion ancon. scapulo-membra testis*, in ... *Arch. & orthop. 1*, p. 1—5. —  
 3. J. J. B. ... *Adhäsion ancon. scapulo-membra testis*, in ... *Arch. & orthop. 1*, p. 1—5. —  
 4. J. J. B. ... *Adhäsion ancon. scapulo-membra testis*, in ... *Arch. & orthop. 1*, p. 1—5. —  
 5. J. J. B. ... *Adhäsion ancon. scapulo-membra testis*, in ... *Arch. & orthop. 1*, p. 1—5. —  
 6. J. J. B. ... *Adhäsion ancon. scapulo-membra testis*, in ... *Arch. & orthop. 1*, p. 1—5. —  
 7. J. J. B. ... *Adhäsion ancon. scapulo-membra testis*, in ... *Arch. & orthop. 1*, p. 1—5. —  
 8. J. J. B. ... *Adhäsion ancon. scapulo-membra testis*, in ... *Arch. & orthop. 1*, p. 1—5. —  
 9. J. J. B. ... *Adhäsion ancon. scapulo-membra testis*, in ... *Arch. & orthop. 1*, p. 1—5. —  
 10. J. J. B. ... *Adhäsion ancon. scapulo-membra testis*, in ... *Arch. & orthop. 1*, p. 1—5. —

## Capitel 10.

**Schlottergelenk der Schulter.**

Ein Schlottergelenk kann an der Schulter durch ausgedehnte Knochendefecte im Gefolge von Fracturen, Schussverletzungen, Resektionen entstehen; die grosse Mehrzahl von Fällen des Schlottergelenks bilden jedoch sogenannte paralytische, d. h. auf Lähmung der Schulter-

Fig. 62.



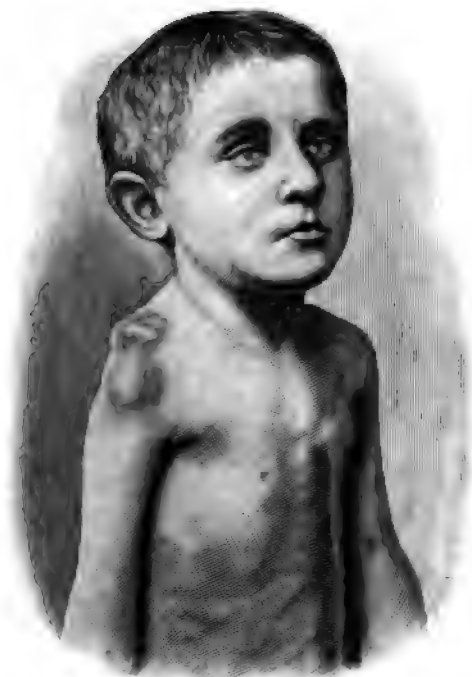

Paralytisches Schlottergelenk der Schulter. (Nach Hoff a.)

muskulatur, speciell der Kapselspanner beruhende. Derartige Lähmungen der Schultermuskeln können die Folge von Verletzungen intra partum (beim Armlösen), namentlich Epiphysenfracturen etc. sein, aber auch auf Schädigungen des Nervus axillaris beruhen, wie nach heftigen Distorsionen und Luxationen, die zu Abreissung oder Atrophie des Nervus axillaris führen und Schwund des Deltoideus bedingen. Die Deformität erreicht jedoch bei Erwachsenen selten die hohen Grade wie bei dem in der Jugend acquirirten Schlottergelenk. Die schwersten Fälle von paralytischem Schlottergelenk finden sich im Gefolge der spinalen Kinderlähmung.

Die das paralytische Schlottergelenk charakterisirenden Symptome sind folgende: die Wölbung der Schulter fehlt, das Akro-



steht eckig vor und unter ihm findet sich eine mehr oder weniger ausgesprochene Delle (zwischen Akromion und dem herabgesunkenen Humeruskopf), oft so breit, dass man mehrere Finger dazwischen legen kann (Fig. 62). Der Arm hängt gewöhnlich schlaff herab, ist meist nach einwärts gedreht, die Hand in Pronationsstellung, die active Beweglichkeit ist sehr gering und eine Erhebung des Arms nicht möglich; die Beweglichkeit beschränkt sich auf pendelnde Bewegungen, die der Patient mit dem Arm als ganzem ausführt. Passiv besteht abnorm ausgedehnte Beweglichkeit, der Humeruskopf lässt sich nach allen Richtungen in luxirte Stellungen bringen, er lässt sich leicht zur normalen Höhe emporheben, sinkt aber, losgelassen, wieder in die subluxirte Lage herab, soweit die erschlaffte Kapsel dies gestattet.

Fig. 63.



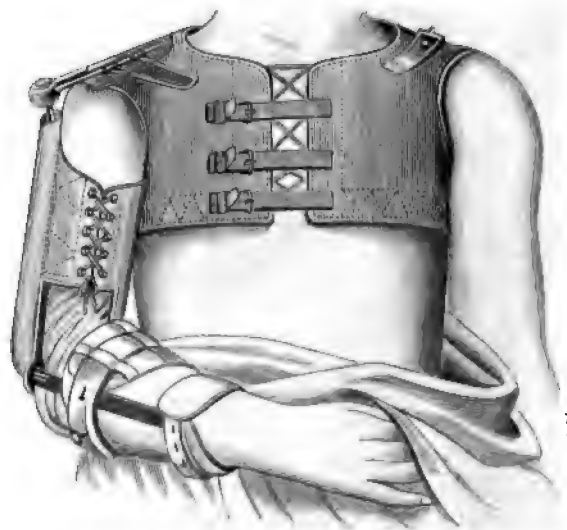

Billroth'scher Apparat für Schlottergelenk der Schulter.

Die Diagnose ist nach dem Vorstehenden leicht, wenn auch oft Zweifel darüber bestehen können, ob es sich um einen angeborenen oder acquirirten Zustand handelt.

Die Prognose ist im Allgemeinen ungünstig, der Zustand verschlimmert sich mit dem Wachsthum, indem die betreffende Gegend in der Entwicklung zurückbleibt, Scapula und Clavicula, sowie Humerus kleiner bleiben und die Deformität dadurch auffallender wird. Die Behandlung ist insofern schon eine prophylaktische, als den bei der Geburt eintretenden Schädigungen der Schulter grosse Aufmerksamkeit zugewendet werden muss, speciell z. B. müssen Epiphysenverletzungen mit entsprechenden, die gute Stellung sichernden Verbänden behandelt werden. Frühzeitig hat Massage und Gymnastik, sowie Elektrizität eine Besserung der Muskelaction anzustreben; Zahludowski rühmt die Erfolge, die er auch nach jahrelangem Bestehen des Schlottergelenks durch Kräftigung der atroph-

schen Muskeln und Heranziehung der auxiliären Muskeln hierbei noch erreichte.

Um den Schulterkopf in möglichst günstiger Position zu erhalten und sein Herabsinken zu verhüten, wurden verschiedene Apparate angegeben.

Fig. 64.



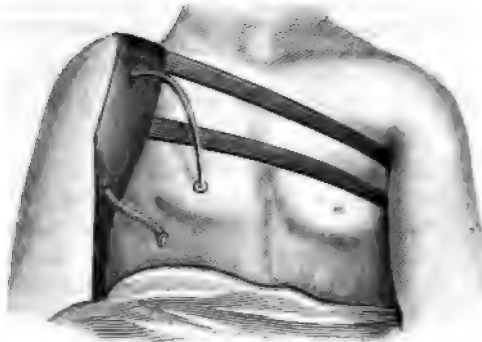

Schüssler's Apparat für Schlottergelenk der Schulter.

Hoffa empfiehlt die von Schüssler angegebene Bandage (Fig. 64), mit der dieser unter anderen in einem sehr schweren Fall bei einer 6½ Jahre bestehenden Lähmung wieder erreichte, dass Patientin schreiben, zeichnen und Klavier spielen

Fig. 65.



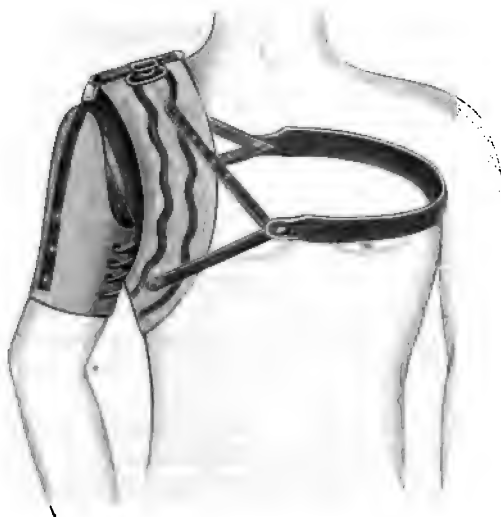

Collin's Apparat für Schlottergelenk der Schulter.

konnte. Der Apparat besteht im Wesentlichen aus einem Schulterring, an dessen Innenfläche drei Luftkissen angebracht sind, von denen die beiden kleineren von vorn und hinten einwirken in Gestalt zweier gleichschenkliger Dreiecke mit nach der Axilla gerichteter Spitze, während das dritte, grosse, wie eine abgerundete Pyramide in der Achselhöhle liegt und den Humeruskopf zurückhält. Der Apparat



von Billroth ist aus Fig. 63 ersichtlich. Der Collin'sche Apparat (Fig. 65) besteht ebenfalls aus einem Schulterring und einer mit diesem verbundenen Lederhülse für den Oberarm; andere Apparate verwenden Zug mittelst Gummigurten zum Heraufhalten des Arms. Der Apparat von Ley benützt zum Ersatz des Deltoideus drei Spiralfedern vorn, hinten und an der Aussenseite, während ein kleines Luftkissen in der Axilla elastischen Druck auf den Humeruskopf ausübt und die durch ein Kugelgelenk mit der Schulterkappe verbundene Oberarmhülse mit Aussenschiene vermöge einer Druckfeder den Arm nach oben drückt.

Auch Arthrodeseen können bei paralytischem Schlottergelenk angezeigt sein (Albert, Wolff, Karewski u. A.). Hoffa empfiehlt sie als „ultimum refugium“.

J. Wolff führte entlang dem hinteren Rande der Cav. glenoidica einen 6 cm langen Schnitt vom hinteren Rande des Akromion abwärts, legte die Gelenkenden frei, trug den Knorpelüberzug ab, fixierte nach entsprechender Vorbohrung den Oberarm mit Silberdraht an die Cavitas glenoidica und excidierte ein Stück der erschlafften Kapsel. Der Draht heilte reactionslos ein, der Operierte konnte den früher wie leblos herabhängenden Arm mittelst der Scapula heben und senken und auch ein wenig abduciren, ohne dass knöcherne Vereinigung eingetreten wäre.

#### Literatur.

J. Wolff, *Arthrodese des Schultergelenks. Deutsche med. Wochenschr. 1886, Nr. 18.* — Hoffa *Lehrbuch der orthopädischen Chirurgie.*

### Capitel 11.

#### Neurosen des Schultergelenks.

Gelenkneurosen, die als hysterische, resp. neurotische Affection angesehenen, hauptsächlich durch Esmarch bekannt gewordenen schmerzhaften Gelenkerkrankungen ohne besonderen objectiven Befund, wurden auch an der Schulter beobachtet. Gegenüber ihrer Häufigkeit an Hüftgelenk und Knie tritt allerdings ihr Vorkommen an der Schulter sehr in den Hintergrund. Unter 80 von Esmarch gesammelten Fällen betrafen nur 4 die Schulter. Der Schmerz ist meist ziehend und reissend und wird häufig für rheumatisch gehalten, strahlt bis in die Fingerspitzen und am Halse hinauf aus, verschwindet in der Regel, wenn Ermüdung eintritt, und stört selten den Schlaf des Patienten, wird jedoch heftiger, sobald die Umgebung des Patienten den Schmerzen grosse Beachtung schenkt.

Häufig besteht eine gewisse Hyperästhesie; die erkrankte Partie ist gegen sanfte Berührung mehr empfindlich, als stärkeren Druck. Die Gegend des Plexus in der Mohrenheim'schen Grube ist bei tiefem Druck besonders schmerzhaft, nicht (wie bei der Schultergelenkentzündung) die Gegend des Sulcus intertubercularis. Auch das bei entzündlichen Erkrankungen so sehr schmerzhaftes Gegeneinanderdrängen der Gelenkenden ist hier nicht so empfindlich.

Die objectiven Erscheinungen sind sehr gering und beschränken sich auf eigenthümliche locale Oedeme und zuweilen auffallenden periodischen Temperaturwechsel des ganzen Gliedes oder des betreffenden Gelenkes. Die Functionsstörungen zeichnen sich durch ein Gefühl

der Schwäche aus, die Erhebung des Arms ist oft unmöglich; bei passiven Bewegungen nimmt, wie bei einer Entzündung, die Scapula Theil.

Die Diagnose auf Gelenkneurose sollte erst dann gestellt werden, wenn nach längerer Beobachtung und genauer Untersuchung keine organischen Veränderungen zu constatiren sind; es ist stets zu berücksichtigen, dass besonders Veränderungen im Knochen (Caries sicca, gummöse Ostitis), aber auch beginnende Synovitis oft mit heftigem Schmerz einhergehen und der objective Befund dabei lange ein völlig negativer ist.

Betreffs der Behandlung nützt locale Ruhe bei der Gelenkneurose nichts; man sieht dagegen gewöhnlich rasche Besserung, sobald es gelingt, den Kranken zum Gebrauch des Gliedes zu veranlassen. Die allgemeine und psychische Behandlung muss hier oft allein geübt werden, daneben empfehlen sich Massage, der Gebrauch kurzer kalter Seebäder, sowie medico-mechanische Behandlung.

#### Literatur.

*Berger, Zur Lehre von den Gelenkneuralgien. Berl. klin. Wochenschr. 1873, Nr. 22 etc. — Brodie, Lect. illustr. of certain local nervous aff., übers. v. Behrend, 1847, p. 379. — F. Esmarck, Ueber Gelenkneurosen. Kiel 1872. — Koch, Zur Lehre von den Gelenkneuralgien. Verhandl. d. deutschen Gesellsch. f. Chir. Berlin 1878.*

### D. Operationen in der Schultergegend.

#### Capitel 1.

#### Unterbindung der Arteria subclavia.

##### a) Unterbindung der Arteria subclavia oberhalb des Schlüsselbeins.

Die Unterbindung der Art. subclavia oberhalb der Clavicula wird durch zweckmässige Lagerung des Patienten (Kopf gegen die Schulter der anderen Seite, Herabziehen des Oberarms und Einlegen eines Kissens unter den Rücken) sehr erleichtert. Man palpiert den Verlauf des Schlüsselbeins und den lateralen Rand des Kopfnickers und führt fingerbreit über der Clavicula und parallel zu ihr einen 6—8 cm langen horizontalen Schnitt vom Aussenrande des Sternocleidomastoideus nach dem Akromion zu durch Haut und Platysma, wobei man die V. jug. ext. zu schonen sucht; wenn aber nöthig, wird sie doppelt unterbunden und durchtrennt und darauf die Fascie, die den Boden der Schlüsselbeingrube bildet, gespalten. Man zieht nun den Omohyoideus nach oben aussen und kommt nach eventueller Exstirpation störenden Fettgewebes (wobei Venenäste möglichst zu vermeiden sind) zu dem senkrecht hinabziehenden Strang des Scalenus, während nach aussen die Stränge des Plexus brachialis erscheinen. Wo beide sich spitzwinklig treffen, liegt die Arterie resp. sie zieht hinter dem Ansatz des Scalenus (an dem fühlbaren Tuberculum scaleni) über die erste Rippe. Das Bindegewebe wird hier mittelst zweier anatomischer Pincetten stumpf (um die Art. und Vena transv. scapulae nicht zu verletzen) getrennt. Die Vene kommt nicht zu Gesicht, wenn man nicht von dem Hautschnitt sich zu sehr hinter das Schlüsselbein in die Tiefe arbeitet. Nach Spaltung des tiefen Fascienblattes und während der Finger auf der Arterie bleibt, wird die Aneurysmennadel zwischen Rippe und Arterie herumgeführt und die Ligatur angelegt.

### b) Unterbindung der Arteria subclavia unterhalb des Schlüsselbeins.

(In der Mohrenheim'schen Grube.)

Diese Operation ist durch die relativ tiefe Wunde und die Möglichkeit einer Venenverletzung wesentlich schwieriger und wird bei erhöhter Lage der Brust und herabgesunkener, etwas nach aufwärts gedrängter Schulter, während der Arm in mässiger Abduction gehalten wird, ausgeführt. Der Hautschnitt 6--8 cm lang, wird entlang der Furche zwischen Deltoideus und Pectoralis (durch die die Vena cephalica zur Subclavia tritt) geführt, die Vena cephalica wird mit dem Deltoideusrand nach aussen, der Pectoralis maj., nachdem er, etwas vom Schlüsselbein abgetrennt, nach innen gezogen. Nach Spaltung des Fettzellgewebes kommt man in der Tiefe auf die Fascia coraco-brachialis, die vorsichtig getrennt wird, und legt nun stumpf die Subclavia frei. Sieht man den inneren oberen Rand des Pectoralis minor, der mit der A. subclavia einen nach innen offenen Winkel bildet, so ist an letzterem die Arterie, die hier zwischen der nach unten etwas oberflächlicher liegenden Vena subcl., die mit stumpfem Haken abgehalten wird, und dem aussen verlaufenden Plexus liegt, von der Venenseite her zu ligiren.

Betreffs der Schnittführung zur Ligatur der Subclavia wurden noch verschiedene Methoden angegeben, so führte Chamberlain einen zwischenkligen Schnitt (je einen parallel zum Schlüsselbein und einen entlang dem Sulcus, andere empfehlen einen senkrechten Schnitt und Durchtrennung des Pectoralis). In manchen Fällen wird es sich, zumal wenn die Ligatur nicht gut von einem typischen Schnitt aus auszuführen ist, unter Umständen empfehlen, die Ligatur nach temporärer Clavicularesection auszuführen, wie dies v. Langenbeck, v. Bergmann, Rotter u. A. zur Ermöglichung der Ligatur nahe der Verletzungsstelle thaten. Rotter verband in seinem Fall den schon angelegten supraclaviculären und infraclaviculären Schnitt durch einen Längsschnitt und durchtrennte die beide Wunden trennende, von der Clavicula gebildete Scheidewand.

Der Collateralkreislauf wird nach Unterbindung der Art. subclavia in der Regel gut hergestellt durch die Anastomosen der Endäste der Art. transversa scapulae und cervicalis superfic. mit denen der subscapularis, intercostales und thoracica.

Muss die Arterie über dem Abgange der Art. subscapularis unterbunden werden (wie z. B. bei Abreissung dieser Arterie), so kann Gangrän des Arms eintreten, im Allgemeinen ist jedoch diese Gefahr auch bei gleichzeitiger Verletzung der V. subclav. gering, so dass v. Bergmann unter 40 Fällen von Unterbindung der Art. subclav. bloss 3mal Gangrän der Finger in ihrem Gefolge constatiren konnte.

Die Prognose der Subclavialigatur war früher keine günstige. Erichsen fand unter 47 Fällen 24 letal verlaufene. Koch berechnet 51. Günther 40. Thorman 42 Procent Mortalität der Subclavialigatur. Nach dem Berichte über den deutsch-französischen Krieg starben 24, genasen 9 nach Subclavialigatur; im amerikanischen Rebellionskriege genasen von 51 Subclaviaunterbindungen 10. Die neueren Fälle werden natürlich durch die antiseptische Wundbehandlung viel günstigere Resultate geben: so hat Böckel 48 Fälle von Unterbindung der Subclavia ausserhalb des Scalenuschlittes zusammengestellt, von denen 30 erfolgreich waren.

## Capitel 2.

**Unterbindung der Arteria axillaris.**

Die Unterbindung der Art. axillaris wird bei supinirtem und rechtwinklig (nicht zu stark) abducirtem Arm, der stets in gleicher Stellung zu halten, von einem an der Haarwuchsgrenze, d. h. zwischen vorderem und mittlerem Drittel der Axilla, am Rande des Coracobrachialis geführten, 6 cm langen Schnitte aus vorgenommen. Nach Spaltung der Fascie erscheint ein Nervenbündel, das die Art. axillaris einschliesst, man spaltet dessen Scheide und zieht den vorderen Strang (Medianus und Cutaneus med.) nach vorn, den hinteren Strang (Ulnaris und Radialis) nach hinten und öffnet die Arterienscheide. Die Vene liegt weiter nach abwärts am hinteren Rande des Plexus. Zuweilen ist letztere schon in zwei Aeste getrennt.

Sollte man zu weit nach hinten eingeschnitten haben, so dass man auf den Plexus stösst, so muss man unter Abziehen des vorderen Wundrandes an den vorderen Rand des Plexus vordringen, bis man den M. coracobrachialis und den N. medianus sieht.

Im deutsch-französischen Krieg wurde die Axillararterie 13mal erfolgreich unterbunden, 15mal ohne dass das Leben erhalten wurde; im amerikanischen Krieg wurde die Axillaris 49mal ligirt (7mal erfolgreich, mithin 85 Procent Mortalität). Nach einer Statistik von Koch waren von 69 Aneurysmen der A. axillaris 32 spontan, je 9 durch Stich- und Schussverletzungen entstanden.

Viel seltener als zur Unterbindung in offener Wunde kann Indication zur Unterbindung kleinerer Gefässe der Schultergegend unter besonders vorzunehmender Aufsuchung derselben bestehen.

In seltenen Fällen kann die Ligatur der A. circumflexa humeri oder der Transversa scapulae indicirt sein, die natürlich wegen der zahlreichen Anastomosen mit benachbarten Gefässen (Transv. colli etc.) nicht ganz sicher ist; in den meisten Fällen dürfte man durch Umstechung am Ort der Verletzung zum Ziele kommen.

Die Art. circumflexa hum. post. ist leicht zu treffen, wenn man 2 Finger breit oberhalb des Latissimus Haut und Fascie längs des hinteren Deltoideusrandes trennt, den M. deltoideus nach aussen vorn schiebt, bis man den hinteren Rand des Anconaeus long. sieht und nun neben diesem zwischen Teres maj. und minor gegen den äussern Schulterblattrand vordringt, wo die Arterie dicht am Knochen unter dem Teres min. durch einen Fascien-schlitz hervorkommt und leicht umstochen oder unterbunden werden kann (Schüller).

Die Art. transversa scapulae trifft man entsprechend dem vorderen Rande des Cucullaris dicht hinter dem oberen Rande der Clavicula unter dem unteren Bauch des Omohyoideus.

## Capitel 3.

**Resection des Schultergelenks.**

In der Mehrzahl der Fälle von Tuberculose und Verletzungen wird die subperiostale Resection, wie sie hauptsächlich von



Langenbeck und Ollier ausgebildet wurde, die günstigsten Resultate geben. Durch die Schnittführung längs der Deltoideusfasern, resp. zwischen diesen, ist die Bicepssehne gut zu erhalten.

### 1. Subperiostale Resection mit vorderem Längsschnitt.

Nach v. Langenbeck beginnt der Hautschnitt am vorderen Rande des Akromion dicht nach aussen vom Akromioclaviculargelenk und wird 6—10 cm gerade nach abwärts geführt. In derselben Länge und Richtung dringt man dann zwischen den Bündeln des Deltoideus bis auf die Kapsel ein, incidirt die Sehnenhülle des Biceps zwischen den beiden Tubercula bis in das Gelenk und bis an den Akromionrand. Nach Incision mit einem starkem Knochenmesser längs der Spina tub. min. wird das Periost mittelst glatten Elevatoriums vorsichtig bis zum Tub. minus abgehoben und die Sehne des Subscapularis hart am Knochen abgelöst (unter Auswärtsrotation des Arms seitens eines Assistenten), ebenso verfährt man dann mit dem Periost und den Muskelinsertionen an dem Tub. majus aussen. Hierauf wird der Gelenkkopf hervorgedrängt und während die linke Hand ihn fixirt, seine Absägung in der gewünschten Höhe vorgenommen.

Die Resectionswunde kann meist genäht werden und dienen eventuelle Wunden, z. B. Schussöffnungen auch zur Drainage. Ist nur eine solche vorhanden, so empfiehlt es sich, an der Innenseite des Latissimus dorsi, resp. an der tiefsten Stelle noch eine entsprechende Oeffnung anzulegen und so für günstigen Abfluss der Wundproducte zu sorgen oder antiseptische Durchspülungen zu ermöglichen. Die Methode hat den Nachtheil, dass die vorderen Deltoideusfasern ihrer Innervation beraubt werden.

### 2. Subperiostale Resection mit vorderem Schrägschnitt.

Hüter empfahl zur Schulterresection einen vorderen Schrägschnitt von der äusseren Seite des Processus coracoideus unterhalb der Clavicula parallel dem Faserlauf des Deltoideus bis zum Humerusschaft; man gelangt hierbei gleich auf den Sulcus intertuberc. und erreicht die Schonung der Bicepssehne, die Ablösung des Periostes und der Ansätze der Rotatoren ebenso leicht, wie beim Langenbeck'schen Schnitt, auch kann bei dieser Schnittführung der Nervus axillaris nicht verletzt werden.

Ollier hat den vorderen Schrägschnitt zur Methode erhoben. Er empfiehlt, Haut- und intermusculären Schnitt nahe dem Vorderrand des Deltoideus bei abducirtem Arme derart anzulegen, dass der Humerus mit dem Stamm nahezu einen rechten Winkel (von 50—80°) bildet, 10—12 cm lang, 4 mm nach aussen von der Interdeltoideopectoralfurche, 1 cm unter der Clavicula beginnend, entlang des Deltoideus (wobei die Vena cephal. geschont bleibt), dann wird der Aussenrand der Wunde mit dem Deltoideus nach aussen abgezogen, bis der Humeruskopf möglichst frei liegt und die Incision der Periostkapselhülle vorgenommen; die Bicepssehne wird nach innen gelagert, die beiden Tubercula freigemacht, resp. die Rotatoren mit dem Periostmesser abgetrennt und nun, indem man den Ellenbogen nach oben und nach

hinten drängt, die Kapsel allseitig abgelöst und der vorgedrückte Humerus in der entsprechenden Höhe abgesägt. Die Schnittführung hat den Vortheil, dass sie sich eventuell auch — sollte sich hierzu die Nothwendigkeit herausstellen — zum Uebergang in die Exarticulation eignet.

Tiling empfiehlt, ähnlich wie Paulet, zu dem vorderen Schrägschnitt noch eine Querincision 1 cm unterhalb des Akromion und längs desselben nach hinten zuzufügen, um so einen dreieckigen Hautmuskellappen zu erhalten, der nach unten vom Humerus abpräparirt wird und eine gute Uebersicht gestattet. Tiling empfiehlt die Tubercula mit dem Meissel abzutrennen und nach der Abtragung des Kopfes anzunähen, um auf diese Weise die Muskelansätze zu erhalten.

### 3. Resection mit hinterem Schnitt.

In manchen Fällen kann es zweckmässig sein, um die vorderen Theile möglichst zu erhalten und doch die Pfanne möglichst frei zugänglich zu machen, die Kocher'sche hintere Incision zu wählen, wobei der Hautschnitt vom Akromioclaviculargelenk über die Schulterhöhe längs der Crista scap. bis fast zur Mitte dieser und von da bogenförmig nach abwärts gegen die hintere Achselfalte geführt, das Akromialgelenk gleich geöffnet, nach entsprechender Zurückschiebung der Muskeln (unter Schonung des Nerv. subscapularis) die Crista temporär reseziert wird. Nach Zurückschlagen des Akromiodeltoideuslappens erscheint die obere, äussere, hintere Fläche der Humeruswölbung ganz zugänglich von den Auswärtsrollern bedeckt, welche letztere nun am Vorderrand ihrer Ansätze, resp. am Hinterrand der Bicepsrinne der Länge nach abgelöst werden, während die Kapsel in frontaler Ebene (dem oberen Rand des Supraspinat. entlang) gespalten wird. Der Ansatz des Subscap. am Tub. min. wird nach vorn innen (unter Schonung der Vasa und des Nerv. circumflexus) losgelöst und nach völliger Freilegung des Kopfes erhält man so einen vorzüglichen Blick auf die Pfanne.

### 4. Resection mit Querschnitt.

Bardenheuer hat neuerlich sehr warm einen Querschnitt zur Resection des Schultergelenks empfohlen; derselbe beginnt am Processus coracoid., dringt ins Akromialgelenk, überschreitet die Schulterhöhe, läuft dann nach hinten abwärts und endigt 2 cm unterhalb der Stelle, wo sich der Proc. acrom. von der Schulterblattschaufel erhebt; die äussere Partie des Musc. cucullaris wird vom Knochen losgelöst, nach oben verschoben, der Deltoideus, soweit er in Betracht kommt, nach oben und abwärts verlagert, so dass die Gelenkkapsel zu Tage tritt, sodann der Proc. acromialis dauernd oder nach Kocher temporär reseziert (im letzteren Fall im Akromioclaviculargelenk luxirt). Unter entsprechender Innenrotation des Armes werden Subscap. und Teres maj. vom Tub. minus, Supraspin., Infraspin. und Teres min. vom Tuberc. majus losgelöst und dann die Resection ausgeführt, wobei der Zustand der Pfanne sich besonders gut übersehen lässt und dieselbe (wenn nöthig) ausgehöhlt resp. ganz entfernt werden kann; ja auch der Proc. coracoid. kann mit dem Coll. scap. in toto entfernt werden, wenn er von dem Krankheitsprocess mitbefallen sein sollte.

In einer Reihe von Fällen wird die Resection der Scapula bei der Schulterresektion grössere Ausdehnung erreichen müssen, um alles Kranke zu entfernen, und führt schon Adelmann in seiner Arbeit über Schulterblattresektionen eine Reihe von Fällen an, in denen wegen Schultercaries

nicht nur der Gelenkkopf des Humerus, sondern mehr oder weniger grosse Partien der Scapula mit resecirt werden mussten (Fälle von Williamsson, Brodie, Harrison etc.).

Die verschiedenen Schnittführungen verfolgen zwei Ziele: Erstens alles kranke Gewebe zu entfernen und zweitens eine möglichst vollkommene Function des Arms dem Operirten zu sichern. Nicht immer decken sich beide Operationszwecke. Ein Schnitt, der, wie der v. Langenbeck's, das Periost und die Verbindung der Rotatoren des Arms mit ihm erhält, gibt nicht allemal die nöthige Uebersicht und den nöthigen Raum, um z. B. bei einer Gelenktuberculose alle von der Krankheit ergriffenen Weichtheile vollkommen zu exstirpiren. Es kann da nothwendig werden, einen Querschnitt dem Längs- oder Schrägschnitte hinzuzufügen. In jedem Falle muss nach beendeter Absägung des Humeruskopfes bei Resectionen wegen Omarthritis tuberculosa die Wunde mit grossen stumpfen Haken weit aus einander gehalten und die entartete Kapsel mit einer Pincette gefasst und mit der Cooper'schen Scheere fortgeschnitten werden. Der scharfe Löffel ergänzt das Werk der Scheere, indem er die weichen und schlaffen Granulationen fortkratzt. Die scapuläre Gelenkfläche wird entweder auch nur mit dem scharfen Löffel rein gekratzt oder, wenn tuberculöse Herde in ihr sitzen, fortgemeisselt. Allerdings kann es, wie König erwähnt, bei solch ausgedehnter Operation zu erheblicher Blutung aus der A. circumflexa scapulae kommen, die entweder durch die Unterbindung des Gefässes oder die Jodoformgazetamponade gestillt werden muss. Allemal ist bei den Gelenkexstirpationen für die schon erwähnte Gegenöffnung an der hinteren Wand der Achselhöhle, vor und neben dem Latissimusrande zu sorgen. Durch sie und in den unteren Winkel des Resectionsschnittes führt man ein Drainrohr, während die übrige Wundhöhle locker mit Jodoformgaze gefüllt wird. Eine primäre Naht vereinigt nur den obersten Abschnitt der grossen Wunde. König empfiehlt, den ersten Verband möglichst lange liegen zu lassen und den unteren Theil des Humerus mittelst um Arm und Thorax geschlungener Bindentouren dem letzteren zu nähern, nachdem dicke Ballen steriler Gaze zwischen den oberen Humerusabschnitt und den Brustkorb geschoben worden sind. Dadurch wird das resecirte Ende des Oberarms nach aussen und gegen die Fossa glenoidea gerückt und gehalten.

Zweifelloos ist grosses Gewicht auf eine sorgsame Nachbehandlung zu legen. Schon beim antiseptischen Verbands soll man durch ein in die Axilla gelagertes Wattekissen der Verschiebung des resecirten Humerus nach innen vorbeugen und, sobald die Verheilung der Wunden eingetreten, mit passiven Bewegungen, Massage und Electricität energisch vorgehen; Finger und Vorderarmmuskeln müssen schon bald nach der Operation fleissig geübt werden. Von manchen wird speciell die Extension nach der Operation sehr empfohlen. Bewegungen der Finger, der Hand und des Ellenbogens sind schon früh zu befürworten, solche des Humeruskopfes erst nach der 4., meist erst in der 5.—7. Woche zu gestatten, und zwar anfangs nur mit pendelnden, sägenden, später abducirenden, zuletzt rotirenden Bewegungen. Unbedingt hängt der functionelle Erfolg grösstentheils von der consequenten gymnastischen und elektrischen Nachbehandlung ab.

Bezüglich der Resultate der Schulterresection sind natürlich die



früher berechneten Mortalitätsziffern, die bei der militärischen Praxis durchschnittlich 35,4, bei den pathologischen Resectionen ca. 18,1 Procent Mortalität ergaben (8,5 nach Culbertson), nicht mehr zutreffend. Bei den heutigen Hilfsmitteln kann die Schulterresection als ein ungefährlicher Eingriff gelten. Die vorzüglichsten functionellen Resultate, wie sie von Langenbeck, Volkmann und Ollier beschrieben sind, sowie die vollständigen Nearthrosen, wie sie von Textor und Ollier auch anatomisch constatirt wurden, werden dazu aufmuntern, der Resection des Schultergelenkes, zumal bei totalen Schultergelenkerkrankungen mit Eiterung und Fistelbildung, ein nicht zu enges Gebiet einzuräumen.

#### Literatur.

*E. Bergmann*, Die Resultate der Gelenkresectionen im Kriege. Giessen 1874. — *Culbertson*, *Excision of the larger joints of extremity*. Philadelphia 1876. — *F. Esmarch*, Zur Resection des Schultergelenkes. *Arch. f. klin. Chir.* Bd. 21, S. 837. — *E. Gurlt*, Die Gelenkresection nach Schussverletzungen, ihre Geschichte, Statistik und Endresultate. Berlin 1879. — *H. v. Langenbeck*, Chirurgische Beobachtungen aus dem Kriege. II. Ueber die Endresultate der Gelenkresection im Kriege. Berlin 1874. — *H. Lössen*, Die Resection der Knochen und Gelenke. *Deutsche Chir. Lief.* 20b. — *L. Ollier*, *Traité des résections*. Paris 1889. — *G. Töling*, Vorschläge zur Technik der Arthrektomie resp. Resection. Petersburg 1887.

#### Capitel 4.

#### Exarticulation im Schultergelenk.

Die Exarticulation des Arms kann sowohl durch Verletzungen, besonders Zermalmungen, Verletzungen durch grobes Geschütz etc., als durch Erkrankungen (septische Processe, Tumoren) indicirt sein.

Die Absetzung des Arms im Gelenk kann nach sehr verschiedenen Methoden, wie Ovalärschnitt, Lappenschnitt etc., gemacht werden, doch hat man in der Praxis nicht nach den einzelnen Methoden, sondern nach den Indicationen des Einzelfalles vorzugehen, so dass sich danach die Operation recht verschieden gestalten kann. Auch ist zu bedenken, dass der im intacten Oberarm gegebene Hebel zum Herausluxiren des Humeruskopfes meist fehlt, da eben selten der Knochen in derartigen Fällen unverletzt ist.

Wo es an verlässiger Assistenz fehlt, wird man stets die Methoden vorziehen, die ein rasches Sichern der Hauptgefässe ermöglichen, da die digitale Compression der Subclavia während der Operation nie genügende Sicherheit bietet. Bei den grossen Zermalmungen, Granatverletzungen etc. ist die Zerreiassung der Weichtheile oft so ausgedehnt, dass die Gefässe nicht selten in der Wunde freiliegen oder gar zerissen sind und sofort (wenn sie auch durch die Retraction ihrer zerissenen Wände selten bluten) unterbunden werden müssen.

##### 1. Exarticulation mit präliminärer hoher Oberarmamputation.

Um blutleer zu operiren, ist in den Fällen, in denen diese Methode ausführbar ist, die Exarticulation nach präliminärer hoher Amputation auszuführen.



Nach antiseptischer Vorbereitung und Einwicklung des Arms mit Esmarch'scher Binde, wird ein Ballen Krüllgaze in die Axilla gelegt und der Schlauch über demselben an der Wurzel des Arms herumschlingen, über die Schulterhöhe gekreuzt und über Brust und Rücken herabgeführt, an der Thoraxfläche der gesunden Seite unterhalb der Achselhöhle befestigt oder besser, um die Athmung nicht zu behindern, von einem Gehilfen gehalten. Durch einen Zirkelschnitt in der Höhe der vorderen Achselfalte bis auf den Knochen und Absägung des letzteren wird das Glied abgesetzt, die Ligatur der Hauptgefäße sofort vorgenommen und nun ein senkrechter Schnitt vom Akromion bis in die Amputationswunde herab bis auf den Knochen geführt und der Knochen unter Unterbindung kleiner Aeste wie der Circumflexa nach Durchtrennung des Kapselbandes und der sich ansetzenden Muskeln, wobei er mit der Knochenzange festgehalten und je nach Bedarf nach aussen und innen rotirt wird, exarticulirt.

## 2. Exarticulation nach der Ovalärmethode.

Zumal bei Verletzungen hat man den grossen Vortheil, die Blutung leicht zu beherrschen, wenn man die Ovalärmethode anwendet, die als Normalmethode der Armauslösung für traumatische Fälle angesehen werden kann.

Man trennt an der Clavicula lateral vom Proc. coracoid. beginnend mit einem senkrechten Längsschnitt die vordersten Fasern des M. deltoideus, unterbindet die V. cephalica, geht vom Deltoideusrand in die Tiefe bis auf den Knochen, spaltet vor der Bicepsrinne die Kapsel und löst dieselbe mit den Sehnenansätzen des Subscap. und mit dem Pectoralis major-Ansatz, sowie dem des Latissimus und Teres maj. ab, durchtrennt auf der Kopfwölbung den Kapselansatz und hinter dem Tub. majus die Ansätze des Supraspin., Infraspin. und Teres minor, so dass man den Humeruskopf nach aussen herausluxiren und nun den Hautschnitt vollenden kann, den man als Zirkelschnitt in der Höhe der Achselfalten zunächst nur durch die Haut führt, so dass man darauf leicht das Nervengefässbündel isoliren, die Gefäße unterbinden und die Nerven durchtrennen kann (wobei eine Verletzung des zum Deltoideus ziehenden N. axillaris, der sich über dem Teres major hinter dem Knochen herumschlingt, zu vermeiden ist).

Auf diese Weise kann man einen muskulös-periostalen Stumpf erhalten, der zumal für eine Prothese sehr wichtig ist und das spätere eckige Vorstehen des Akromion vermeiden lässt.

Auch Dumreicher empfahl von einem Längsschnitt, der zwischen Process. coracoid. und Akromion beginnt, auszugehen resp. das Messer unter dem Schlüsselbein einzusetzen und bis zur Insertion des Deltoid. entlang des Sulc. intertuberc. herabzuführen, dabei oben in das Gelenk einzudringen und dann vom unteren Ende dieser Incision gabelförmig je nach aussen und innen zu incidiren, Muskelansätze und Kapsel abzulösen und darauf das Amputationsmesser hinter dem freigelegten und vorgezogenen Humeruskopf herunterzuführen, während ein Assistent mit in die Wunde eingeführter Hand und von der Axilla aus gegendrückender anderer Hand die Axillargefäße sichert, bis sie der Operateur durchtrennt und gefasst hat.

Heineke empfiehlt einen kurzen Schnitt vom äusseren Rande des

Akromion nach abwärts und lässt von diesem aus einen zweiten schräg nach dem vorderen inneren und einen dritten nach dem hinteren und inneren Umfang des Oberarms herabsteigen, der die ganze Dicke der Weichtheile durchtrennt, wonach Durchtrennung der Kapsel und mittelst hart hinter dem Gelenkkopf eingeschobenen Amputationsmesser die Durchtrennung der Weichtheile an der Innenseite erfolgt.

Hüter empfahl die vorgängige Ligatur der Art. subclavia am unteren Rand des Pectoralis min. und von der Unterbindungswunde aus in den Exarticulationsschnitt überzugehen. Bardenheuer empfiehlt die vorgängige Unterbindung der Axillaris, wonach die Operation sich viel rascher ausführen lasse. Er rath auch die Venen eventuell vorher zu unterbinden, da Fälle von Luftaspiration vorgekommen sind.

### 3. Exarticulation mit Lappenschnitt.

Weniger bei Verletzungen, häufiger bei Tumoren kommen die Lappenschnitte in Betracht, von denen der U-förmige Langenbeck'sche Lappen oder der bogenförmige äussere Lappen, der den ganzen Deltoideus umschreibt und mit erhält, noch am meisten geübt werden.

Die Operation mit äusseren bogenförmigen Lappen wird vorgenommen, indem man mit einem mittelgrossen Amputationsmesser vom Processus coracoideus aus einen nach unten, den Deltoideus umgreifenden und dessen Höhe und Breite entsprechenden Schnitt bis zur Spina scapulae führt (dabei das Messer immer etwas schräg richtend, damit der Hautlappen etwas grösser, als der Muskellappen wird). Der Hautlappen, der in der Regel von der linken Hand gehalten wird, wird mit langen Messern abgelöst, der Lappen dann dem Assistenten übergeben und mit kräftigem Scalpell, während der Arm in Adduction gehalten und nach oben gedrängt wird, ein nach oben convexer Schnitt über den Gelenkkopf geführt, der die Sehnen des Subscap. vom Tub. minus und die Sehnenansätze am Tub. majus abtrennt, sowie die lange Bicepssehne durchschneidet, so dass der Gelenkkopf heraustritt, der nun mit der Hand umgriffen und vorgezogen wird, während das Messer das Collum chirurg. an der Innenseite so weit freilegt, dass ein Assistent oberhalb des Messers in die Wunde greifen und die restirenden Weichtheile der Axilla (mit dem Daumen unten in der Axilla, den Fingern oben in der Wunde) so umgreifen kann, dass er bei dem nun folgenden Ausschneiden des Messers unter Bildung eines kleinen axillaren Lappens die Gefässe sicher zu comprimiren vermag, bis sie gefasst und unterbunden sind; jetzt erst lässt der Assistent die Fingercompression los und werden eventuell noch weitere Gefässe unterbunden. Nach Stillung der Blutung und Herabklappen des Lappens werden Drains eingelegt und der grösste Theil der Wunde genäht.

Den Lappen mit Einstechen bei Abduction des Humerus zu bilden, bietet keinen Vortheil. In manchen Fällen kann es durch die besondere Lage des Tumors resp. Mitbetheiligung der Haut besser erscheinen, einen äusseren hinteren und vorderen inneren Lappen zu bilden; bei den jetzigen sicheren Methoden der Hautüberpflanzung wird man es auch nicht schwer nehmen, einen Theil der Wunde eventuell unbedeckt und offen zu belassen resp. später die Granulationsfläche mit Thiersch'schen Transplantationen zu bedecken.

In manchen Fällen, wie bei Fractur des Akromion kann es auch zweckmässig erscheinen, dieses noch mit zu entfernen. Bei weiteren Ablösungen der Haut, nach dem Rücken oder Thorax zu, müssen noch ent-

sprechende Gegenschnitte gemacht und Drains eingeführt werden, bevor der antiseptische Verband angelegt wird.

Die Prognose der Schulterexarticulation betreffend wird die Mortalität nach von König auf 40 Procent (in der vorantiseptischen Zeit), von anderen auf 50 Procent angegeben (deutscher Sanitätsbericht). Robuchon berechnet aus verschiedenen Kriegen 49,9 Procent Mortalität, Fischer sogar 65,9 Procent, Schede für die primären Exarticulationen 24,3 Procent, für die secundären 46,8 Procent, während natürlich auch hier die Resultate der antiseptischen Aera wesentlich günstigere sind und Schede 9, Bardenheuer 12 Armauslösungen mit nur 1 Todesfall notirten. Nach einer Statistik Scudder's aus dem Massachusetts General Hospital wird für die traumatischen Exarticulationen 31,97 Procent Mortalität (gegenüber 53,3 der vorantiseptischen Zeit), für die pathologischen 0,0 Procent Mortalität notirt.

#### Literatur.

Th. Kocher, *Chirurgische Operationslehre*. 8. Aufl. 1897 — Neubek, *Zur Casuistik der Exarticulation des Humerus*. Diss. 1892. — J. A. Wyeth, *De la désarticulation exsangue de l'épaule etc. Revue de chir.* 1896.

### Capitel 5.

#### Resection und Exstirpation der Clavicula.

##### 1. Resection des Sternalgelenkes des Schlüsselbeines.

Dieselbe kann bei Caries dieses Gelenkes, oder um den Weg zu tiefer liegenden Organen zu bahnen, angezeigt erscheinen.

Die Incision wird der Längsachse der Clavicula entsprechend bis ins Gelenk geführt und, wenn nöthig, am inneren Ende der Incision noch ein kleiner Verticalschnitt hinzugefügt, das Periost abgehoben, das Sternalende mittelst Hebels hervorgezogen und abgetragen, oder man durchsägt die Clavicula in entsprechender Entfernung vom Sternalgelenk mit der Giglisäge, fasst das äussere Ende des sternalen Stückes mittelst einer Faszange und löst vorsichtig mittelst Raspatorium und Knochenmesser, dicht am Knochen sich haltend, die Weichtheile ab, wobei besonders die Nähe der Vena jugularis interna zu berücksichtigen ist. Die kranke Gelenkfläche des Sternums wird man am besten von oben innen her nach vorn aussen mit dem Meissel abtragen, und, wenn nach der Resection eine Dislocation des resp. Clavicularendes zu fürchten ist, die Knochen mittelst einer Drahtnaht vereinigen.

##### 2. Resection des Akromialgelenkes des Schlüsselbeines.

Diese Operation kann ebenfalls bei Caries, unter Umständen auch bei veralteter und Beschwerden bedingender Luxation des Schlüsselbeines indicirt sein.

Man führt über der Vorderfläche des äusseren Endes der Clavicula eine Incision, die sofort das Periost spaltet und die Bandmassen auf dem Gelenk durchtrennt; mit einem scharfen Raspatorium wird das Periost zurückgehoben, unter Leitung eines Wundspatels eine Giglisäge herumgeführt und mit ihr der Knochen in entsprechender

Entfernung vom Gelenk durchtrennt, das Ende des Akromion wird danach ebenfalls völlig entblösst und mit Knochenzange oder Säge, soweit es krank ist, abgetragen. Eine einfache Silberdrahtnaht oder eventuell nur Naht der bedeckenden Bänder fixirt zum Schluss die Knochenflächen an einander, um secundärer Dislocation vorzubeugen.

### 3. Totalexstirpation des Schlüsselbeines.

Die Exstirpation der Clavicula kommt selten bei Caries und Nekrose, häufiger bei bösartigen Tumoren des Schlüsselbeines in Frage. Sie ist eine relativ einfache Operation bei Nekrose, wo sie subperiostal von einem entlang der Clavicula an deren Vorderfläche geführten Schnitte aus nach Spaltung der Haut, des Platysma, der Fascie und des Periostes durch Abhebung des letzteren vom Akromialgelenk ausgeführt wird und keine Schwierigkeiten bietet. Bei Caries und Nekrose kann es die Totalexcision erleichtern, wenn man die Clavicula in der Mitte durchsägt und dann jede Hälfte für sich entfernt.

Bei Geschwülsten, bei denen die natürlichen Grenzen des Knochens sehr verändert sein können, muss die Excision sehr vorsichtig und natürlich mit Entfernung des Periostes vorgenommen werden. Man beginnt die Operation in der Regel mit einem langen Längsschnitt, der zugleich das Akromialgelenk öffnet, und löst die Clavicula von aussen her unter entsprechendem Herausziehen des akromialen Endes Schnitt für Schnitt ab, wobei besonders der Musculus subclavius und medial das Ligamentum costoclaviculare vorsichtig abzutrennen sind.

### 4. Partielle Resection des Schlüsselbeines.

Eine Continuitätsresection aus der Diaphyse der Clavicula kann nöthig werden, wenn ein deformierter Callus oder ein dislocirtes Fragment auf den Plexus drückt und hierdurch Lähmungserscheinungen verursacht.

Die Continuitätsresection wird ebenfalls von einem vorderen Längsschnitt aus mit sorgfältiger Erhaltung der Periosthülle und unter entsprechendem Schutze der Weichtheile durch Wundspatel mit der Giglisäge vorgenommen, da der spröde Knochen dem Meissel grossen Widerstand leistet und die Giglisäge leicht ermöglicht, die Resectionsflächen schräg oder treppenförmig zu gestalten, wodurch die nachfolgende Naht der Clavicula wesentlich in ihrem Erfolge gesichert wird und wodurch man auch die nach der Continuitätsresection entstehende Verkürzung wenigstens theilweise umgehen kann.

### Literatur.

*Eitner, Ueber die durch Tumoren bedingte Resection der Clavicula. Diss., Zürich 1881. — Wheeler, Complete excision of the clavicle for tumor. Trans. of the acad. of Ireland 1885. — Norkus, Ueber die Totalexstirpation des Schlüsselbeins. Bruns' Beitr. z. klin. Chir. Bd. 11.*



### Method of Construction of Symbols.

und Infraspinatus und Teres min. vom Tuberculum majus, der Subscapularis vom Tuberculum minus und abwärts davon der Ansatz des Latissimus dorsi und Teres major von der Spina tuberc. minoris, wobei am Unterrande des Teres min. der Nerv. axillaris und die Art. circumflexa zu schonen, resp. diese letztere und weiter rückwärts die Circumflexa scapulae zu unterbinden sind. Hierauf wird der Cucullaris entlang der Crista abgelöst, wobei am anderen Ende die Akromialäste der Art. thoracico-acromialis zu unterbinden sind, und nun die Scapula nach unten gezogen und die Ablösung der am oberen Rande sich ansetzenden Muskeln, des Omohyoideus (unter Ligatur des Endastes der Art. transversa scapulae) und des Levator scapulae am hinteren oberen Winkel (mit Ligatur von Aesten der Art. dorsalis scapulae) vorgenommen. Hierauf werden unter Umklappen der Scapula der Ansatz des Serratus antic. major am Hinterrande der Scapula, sowie die Ansätze der Rhomboidei durchtrennt, wobei eventuell die Ligatur der Art. dorsalis scapulae nöthig wird, die entlang des Scapularrandes auf dem Musc. serratus herabläuft.

v. Langenbeck führte einen Schnitt entlang dem oberen, einen entlang dem medialen Rand der Scapula, so einen Lappen mit äusserer Basis umgrenzend.

Michaux empfiehlt einen dreieckigen Lappen mit oberer Basis, indem er vom Akromiargelenk entlang dem lateralen Rande der Scapula bis zum unteren Winkel incidirt und dann vom oberen Winkel bis zum ersten spaltet. Nur wenn die Muskeln sicher gesund, werden sie successive abgetrennt; zunächst die Rhomboidei und der Lev. scapulae, sodann der Cucullaris und Deltoides von der Spina und vom Akromion, endlich vom oberen Rande der Omohyoideus und vom lateralen die Rotatoren; sodann hebt man den medialen Rand vom Thorax ab und löst den Knochen vom Serrat. ant. maj. und subscapularis, spaltet durch hufeisenförmigen Schnitt die Kapsel, durchschneidet die Insertionen des Supraspinat. etc., trennt das Akromioclaviculargelenk und löst zuletzt unter Auswärtsdrehung der Scapula den Triceps, Biceps etc. ab.

Ist ausgedehntere Freilegung erwünscht, so kann auch die Ried'sche H-förmige Schnittführung, d. h. ein Längsschnitt vom oberen bis zum unteren Winkel und ein zweiter Längsschnitt vom Akromion bis zum lateralen Rande der Scapula mit entlang der Spina beide verbindendem Querschnitte angewandt werden. Bei Tumoren mit Betheiligung der Haut wird natürlich die afficirte Hautparthie im Gesunden umgrenzt und eventuell eine anderweitige Lappenbildung vorgenommen werden.

Bei malignen Neubildungen ist stets auf erkrankte Lymphdrüsen sorgfältig zu achten und sind diese möglichst im Zusammenhange mit dem umgebenden Gewebe zu extirpiren.

Je nach dem individuellen Fall kann auch die völlige Exstirpation der Gelenkkapsel oder Resection des Schulterkopfes angereicht werden (Heineke) oder auch die Resection eines grösseren Theiles der Clavicula (Golding Bird).

Was die Prognose der Totalresection der Scapula anlangt, so berechnet Schultz für die wegen Neubildungen in der vorantiseptischen Zeit (vor 1875) operirten Fälle 17,39 Procent Mortalität im Anschlusse an die Operation, 39,13 Procent durch Recidive und Metastasen, gegenüber 30,43 Procent Heilungen, von denen allerdings keine nach längerer Zeit constatirt ist. In der antiseptischen Zeit (nach

1875) dagegen nur 7,14 Procent Mortalität im Anschlusse an die Operation, 17,86 Procent an Recidiven, 64,29 Procent Heilungen, davon 10,71 Procent später constatirt.

Nach einer Statistik von Doll über 65 Fälle von Totalexstirpation der Scapula (mit und ohne Erhaltung des Arms) wegen Neubildungen starben 38 (davon 16 bald nach der Operation, 22 an Recidiven). Heilungen wurden 27, davon 11 später noch constatirt. Nach Poinso's Zusammenstellung berechnen sich für die Exstirpation der Scapula 11,5 Procent Mortalität und 25 Procent Dauerheilungen; nach Doll 8 Procent Mortalität der Operation, 33,8 Procent an Recidiven, 12 Procent notirte Heilungen.

Die functionellen Resultate waren der Mehrzahl nach gute. Adelman fand unter 29 Fällen 19mal die Brauchbarkeit des Arms zufriedenstellend. Nach Gies wurde von 18 Fällen in 15 der Arm als sehr gut oder zufriedenstellend, in 2 als mittelmässig bezeichnet; ein Patient von Putti konnte später sogar leichte Erarbeiten leisten. Nach Poinso war bei mehr als 67 Procent der erhaltene Arm sehr gut oder gut gebrauchsfähig.

## 2. Partielle Resection des Schulterblattes.

Die Amputation der Scapula wird entsprechend der Technik der Totalexstirpation gemacht, nur dass statt der Auslösung im Schultergelenk die Freilegung und Durchsägung des Collum scapulae vorgenommen wird.

Die Resection des Akromion und der Spina scapulae geschieht durch einen längs der Spina scapulae verlaufenden, gleich auf den Knochen dringenden Schnitt, nur bei Tumoren wird das Periost mitentfernt und die Schnittführung erfolgt weit im Gesunden.

Die Resection des Winkels der Scapula wird mittelst eines Schrägschnittes gemacht, auf den man nach Bedarf noch eine senkrechte Einkerbung vornimmt, oder mittelst eines Winkelschnittes entsprechend den Contouren des Scapulawinkels.

Für die Resection des Gelenkkörpers der Scapula sind von Esmarch und Vogt verschiedene Verfahren angegeben. Nach Esmarch's Methode führt man einen Bogenschnitt einen Finger breit von der Spitze des Akromion beginnend längs des unteren Randes desselben 10 cm weit nach hinten, trennt die Fasern des Deltoideus an ihrem Ansatz ab und legt so die hintere Kapselwand von oben her frei, öffnet sie in sagittaler Richtung zwischen den Sehnen des Musc. supra- und infraspin. bis auf die Mitte des Tub. maj. und spaltet in gleicher Ausdehnung zugleich die überliegenden Weichtheile. Nun trennt man das Periost des Collum scap. und löst es mit der Gelenkkapsel im Zusammenhang und mit der Bicepssehne vom Knochen ringsum ab, während die Wundränder breit aus einander gehalten werden, worauf die Durchsägung mit Stichsäge oder Giglisäge erfolgt. Der grössere Theil der Wunde wird vereinigt, die tiefste Stelle drainirt.

Bei der Methode von Vogt bleibt der ganze vordere und äussere Theil des Deltoideus unverletzt; man dringt mit einem einfachen Querschnitt vom hinteren Rand des Akromion längs des unteren Randes der Spina scap. ein und von hinten her gegen den Gelenkkörper der Scapula vor.

## Literatur.

Doll, Ueber Exstirpation der Scapula mit oder ohne Entfernung des Armes. *Arch. f. klin. Chir.* Bd. 37, S. 131. — Rogers, Excision of the entire scapula. *American journ. med. sc.* 1866, p. 319. — Schüller, Zur Statistik der totalen Entfernung des Schulterblattes. *Deutsche Zeitschr. f. Chir.* Bd. 48, S. 448.

## Capitel 7.

## Exstirpation der Schulter.

(Amputatio interscapulo-thoracica.)

Die Entfernung der oberen Extremität zugleich mit dem Schultergürtel oder die Amputation in der Contiguität des Thorax (Amputatio interscapulo-thoracica) verdient in vielen Fällen den Vorzug vor der Exarticulation, zumal, seitdem wir bei den neueren Methoden dieser Operation ihre Hauptgefahren, die in der Blutung und der Möglichkeit des Luftintritts in die Vene liegen, zu umgehen wissen.

Die häufigste Indication für diese erst in der neueren Zeit häufiger ausgeführte Operation geben zweifellos die bösartigen Neubildungen und zwar vorzugsweise die des oberen Humerusendes, die schon auf das Gelenk und die umgebenden Muskeln übergegriffen oder zu Drüsenanschwellungen in der Axilla geführt haben. Nach Berger ist die Operation bei allen malignen Tumoren des oberen Humerusendes indicirt, da dieselbe wesentlich günstigere Chancen gibt, wenn sie gleich von vornherein und nicht erst nach anderen eingreifenden Operationen nachträglich ausgeführt wird. Sie gibt nur 5 Procent Mortalität bei 33 Procent Dauerheilungen. Auch maligne Tumoren der Scapula indiciren die Amputatio interscapulo-thoracica, wenn wegen Uebergreifen der Neubildung auf die Muskulatur, Mitbefallenseins der Axilla oder ausgedehnter Weichtheilerkrankung die Totalresection des Schulterblattes nicht mehr genügt. Bei der Tendenz, durch radicale Eingriffe selbst ausgedehnte Geschwulsterkrankungen noch zu beseitigen, wird man sogar in einzelnen Fällen von Mammacarcinom mit ausgedehnter Erkrankung der Achselhöhle oder Uebergreifen auf den Arm das Bestreben gerechtfertigt finden, durch die Amputatio scapulo-thoracica das Leben zu erhalten.

Von Verletzungen können schwere complicirte Fracturen der Scapula mit ausgedehnten Weichtheilerreissungen und gleichzeitiger Zertrümmerung oder Zerquetschung der oberen Extremität, Abreissungen des Armes durch Maschinenunfälle, Eisenbahnüberfahung u. s. w. mit ausgedehntem Weichtheildefect, sowie Zertrümmerung der Schulter durch grobes Geschütz die Amputatio interscapulo-thoracica indiciren. Auch schwere Verbrennung und Verkohlung an Oberarm und Schulter kann, wie in einem Falle v. Bergmann's, Anlass zur Entfernung der Extremität incl. Schultergürtel geben.

Eine Contraindication gegen die Ausführung der Amputatio interscapulo-thorac. stellt natürlich ein ungünstiger Allgemeinzustand des Kranken dar, sowie bei Neubildungen Verwachsung derselben mit der Thoraxwand und Infiltration der von der Schulter zum Thorax ziehenden Muskeln (Pectoralis, Latissimus, Serratus), desgleichen ausgedehnte disseminirte Erkrankung (Sarkomatose oder Carcinose) in Haut und Unterhautzellgewebe, verbreitete Drüsenerkrankung der Fossa supraclavicularis, vor allem aber Anzeichen vorhandener Generalisation der Neubildung durch Nachweis innerer Metastasen (in Leber, Lungen u. s. w.).

In den traumatischen Fällen wird man bei schwerem Shock noch warten oder zunächst nur die in der Wunde freiliegenden Gefässe



unterbinden, wie z. B. bei den Totalausreissungen des Armes. Wenn allerdings Blutungen zu raschem Eingreifen drängen, darf selbst der Shock keine Gegenanzeige geben, und werden Autotransfusion oder Kochsalzinfusionen unter Umständen während des Eingriffs auszuführen sein.

Was nun die Technik der Amputatio scapulo-thoracica anlangt, so ist die Vermeidung grösserer Blutung die Hauptsache. Die einfache digitale Compression der Art. subclavia von der Fossa supraclav. aus kann keinen genügenden Schutz gegen Blutung geben, auch die Gefahr des Lufteintritts in die Vene muss vermieden werden; es ist deshalb die vorgängige Unterbindung von Art. und Vena subclavia nach Resection des Mittelstückes der Clavicula, wie sie von Langenbeck zuerst 1860 ausgeführt und hauptsächlich von Berger zur typischen Methode ausgebildet wurde, wohl für die Mehrzahl der Fälle als das zweckmässigste Verfahren zu bezeichnen.

Die von Mussey geübte Exarticulation der Clavicula im sternalen Gelenk muss wegen Gefährdung der V. subclavia verworfen werden; die Exarticulation im akromialen Gelenk würde die Ligatur der Gefässe nicht erleichtern und wäre höchstens in den Fällen brauchbar, in denen schon zuerst die supraclaviculare Unterbindung der Art. subclavia vorgenommen wurde.

Berger empfiehlt folgendermaassen vorzugehen: Patient wird an den Rand des Operationstisches mit einem Kissen unter dem Rücken gelagert. Man incidirt vorn entlang der Clavicula ca. 2 Finger breit vom sternalen Gelenk, also etwas nach innen vom Clavicularansatz des Kopfnickers beginnend in gerader Richtung bis zum akromialen Gelenk durch Haut und Unterhautzellgewebe bis aufs Periost. Mit gekrümmtem Raspatorium wird das Periost im mittleren Drittel des Schlüsselbeins sorgfältig abgelöst und nun die Clavicula zuerst innen, dann aussen am mittleren Drittel mit der Drahtsäge durchtrennt und so, während der Gehülfe die Schulter nach vorn vordrängt, das Mittelstück entfernt. Hierauf wird der Musc. subclavius auf einer Hohlsonde erhoben und im Niveau des inneren Sägeschnitts der Clavicula mit der Scheere durchtrennt, und indem man ihn mit der Pincette fasst, die blossgelegte Parthie dieses Muskels entfernt und die die Gefässe noch deckende Fascie gespalten; man schreitet nun vorsichtig zur Blosslegung der Vena subclavia etwas unter dem Niveau des resecirten Claviculartheils und führt, nachdem man sich überzeugt, dass die Vene nach allen Richtungen, besonders hinten, von Adhärenzen losgelöst ist, mit der Aneurysmennadel — in mindestens 1 cm Entfernung von einander — zwei Fäden herum. Dann wird die Arterie nach innen von den zum Pectoralis maj. ziehenden Gefäss- und Nervenstämmchen aufgesucht und unterbunden, dann erst die um die Vene gelegten Fäden geknüpft (um nicht mit dem Glied noch mehr Blut zu verlieren). Bei der Aufsuchung der Arterie dient der Ansatz des Scalenus an der 1. Rippe als Anhaltspunkt. Die Gefässe werden zwischen beiden Ligaturen durchtrennt.

Es folgt nun der zweite Theil der Operation, die Bildung des vorderen unteren Lappens. Der Arm wird etwas vom Rumpf abgezogen, der Operateur stellt sich nach innen und führt von der Mitte der ersten Incision einen durch Haut und Unterhautzellgewebe nach aussen von der Mohrenheim'schen Furche ziehenden Schnitt bis



zur Sehne des Pectoralis maj. und diese kreuzend durch die Achselhöhle dicht am Arm bis nach aussen zum unteren Rand der Latissimus- und Teres major-Sehne und von da bis zum Schulterblattwinkel. Der Pectoralis maj. und min. werden durchtrennt und die Gefässe der Muskeln unterbunden. Darauf werden mit dem Zeigefinger die Nerven des Plexus emporgehoben und durchtrennt, und während die Schulter abgezogen wird, führt man das Messer nach unten aussen, ohne den Serratus maj. weiter blosszulegen; die A. und V. thorac. werden ligirt, der Latissimus durchtrennt und so der Angulus scapulae frei gemacht. Die weitere Loslösung und Bildung des hinteren oberen Lappens geschieht, während der Arm an den Rumpf gelegt und die Schulter unterstützt wird, in der Art, dass man von dem Ende der ersten Incision direct zum Schulterblattwinkel herabschneidet, den Trapezius von Clavicula und Spina scap. ablöst und schliesslich die Muskeln vom Rande der Scapula abtrennt. Endlich wird nach Unterbindung der scapularen Gefässe das Ende der Clavicula abgerundet; die beiden Lappen werden an einander gelegt und zum grössten Theil genäht, so dass sie eine schräg von oben nach unten ziehende Vereinigungslinie geben; eventuell wird zur Drainirung an der tiefsten Stelle eine Contraincision durch den hinteren Lappen gemacht.

v. Bergmann beginnt die Operation mit der typischen Unterbindung der Arteria subclavia nach aussen vom Scalenus anticus; nach linearer Durchsägung der Clavicula wird die Vena subclavia nach Elevation des Armes unterbunden und der Plexus durchtrennt, dann vom äusseren Ende des Unterbindungsschnittes die Haut nach abwärts zur Achselhöhle und weiter nach hinten unten bis zur Spitze der Scapula durchschnitten und die Pectorales in grossen Zügen durchtrennt. Unter Nachhinziehen wird die Schulter bis zum Ansatz des Serratus ant. maj. an die Scapula vom Thorax gelöst, alle sichtbaren Gefässe werden dabei rasch gefasst, ein Gazebausch eingelegt, die Schulterblattränder nach vorn gezogen und nun der hintere Schnitt geführt vom äusseren Ende des Unterbindungsschnittes direct abwärts bis zum Zusammentreffen mit dem vorderen, dicht oberhalb des Schulterblattwinkels. Die Haut wird nach hinten abpräparirt, der M. cucullaris durchtrennt und der obere und hintere Rand der Scapula freigelegt, worauf die weitere Ablösung, wie oben beschrieben ausgeführt wird.

Auch Kocher durchsägt die Clavicula am inneren Drittel, klappt sie nach aussen, unterbindet präliminar die Gefässe und hält sich mit dem Ovalärschnitt, wenn ein Drüsentumor die Axilla erfüllt, nahe an den Thorax. Beim Eindringen längs der Aussenfläche des Thorax wird eventuell das Drüsenpaket mit der Hand vom Thorax abgehoben und nach Durchtrennung des Latissimus dorsi an der hinteren Axillarfalte die Schulter durch Auswärtsrotation mit dem Arm so nach aussen gewälzt, dass die Vorderfläche der Scapula in ganzer Ausdehnung hervortritt und der Levator scapulae, Serrat. ant. maj. und die Rhomboidei abgelöst und dann unter Anziehen und Herausziehen des medialen hinteren Scapularandes der Cucullaris und Omohyoideus abgetrennt werden, worauf schliesslich der hintere Hautschnitt ausgeführt wird.

Kocher erwähnt, dass wenn man die Blutung auf ein geringes Maass beschränken will, man gut thut, präliminar die lateral über die Scalenen vortretenden Zweige der Subclavia, so die drei Aeste des Truncus thyrocervicalis zu unterbinden; auch Ollier empfiehlt sofort nach Unterbindung der Subclavia die Art. transv. scap. und transversa colli aufzusuchen.

Chavasse plaidirte für die Blosslegung der Axillaris nach Durchtrennung der Pectoralmuskeln und Verfolgung des Gefässes von unten resp. der Wunde her bis zum Scalenusrand, woselbst Art. und Vena subclavia unterbunden werden; er glaubt aber, dass, wenn auch in einzelnen Fällen die Axillarisunterbindung genügt (Syme, Southam), doch die primäre Unterbindung der Subclavia am besten gegen secundäre Blutung schützt. Chavasse wurde in einem Falle durch eine heftige Nachblutung am 7. Tag zur Subclavialligatur genöthigt.

Die Casuistik der Operation ist gegenwärtig schon eine ziemlich reichliche, wie denn Könitzer die bisherige Statistik auf 133 Fälle erhöhen konnte, von denen die Mehrzahl wegen Sarkom operirt wurde. Die Mortalität dieser eingreifenden Operation ist eine recht günstige, da Berger auf 46 Fälle nur 2 Todesfälle, Könitzer 96 Procent Heilungen nach derselben anführt und von 14 in der v. Bergmann'schen Klinik operirten Fällen nur 1 Fall, bei dem das Sarkom bereits in die V. cava gewuchert war, letal verlief. Dagegen sind bezüglich der Recidive auch nach den neueren Arbeiten die Chancen noch recht zweifelhafte, und die von Könitzer berechnete Anzahl von 30 Procent Recidive bleibt leider wohl hinter der Wirklichkeit zurück. Sind auch besonders nach Chondromen und Myxomen Heilungen von Bestand constatirt (Berger, Chavasse, Madelung), so stehen diesen doch zahlreiche ungünstige Fälle mit rasch folgenden Recidiven (Böckel, Kirmisson, v. Bergmann, Könitzer) oder mit Generalisation der Neoplasmas gegenüber.

Für die Amputatio scapulo-thorac. muss jedenfalls in prognostischer Hinsicht festgehalten werden, dass ihre Chancen wesentlich günstiger sind, wenn sie bei Tumoren frühzeitig als primäre Operation ausgeführt wird, als wenn sie erst nach vorausgeschickter Exarticulation des Armes u. s. w. vorgenommen wird. Manche der mitgetheilten Fälle sprechen jedenfalls für den Rath Berger's, bei malignen Tumoren des oberen Humerusendes die primäre Amputatio scapulo-thorac. als das Normalverfahren anzusehen, da nur dabei die Drüsenerkrankung, sowie die Betheiligung der Muskulatur, die oft schon unerkant vorhanden ist, entdeckt und beseitigt werden kann. Geben doch die Fälle, in denen die Muskulatur schon befallen ist, eine entschieden ungünstigere Prognose, während von 7 Fällen der Bergmann'schen Klinik 3, in denen die Muskulatur noch frei war, sämmtlich zur Heilung kamen. Jedenfalls sind die erst consecutiv operirten Fälle fast alle mehr weniger bald recidivirt, während nach der primären radicalen Operation immerhin 33 Procent Heilungen von über 1 Jahr Bestand für die Humerustumoren constatirt sind (Berger) und zweifelloso Dauerheilungen vorliegen.

Die nach der Absetzung des ganzen Schultergürtels zurückbleibende Deformität ist natürlich eine sehr bedeutende (Fig. 66), und nicht selten entwickelt sich eine secundäre Skoliose infolge der ungleichen Gewichtsverhältnisse beider Seiten. Immerhin lässt sich auch hier durch geeignete Prothesen viel erreichen.

Collin hat einen Apparat construirt, der aus einem nach dem Thorax geformten Lederkürass, der mit Schnallen geschlossen oder geschnürt wird, und einem daran beweglichen künstlichen Arm besteht. Der Lederkürass trägt eine Stahlarmatur, an der der aus Lederhülsen mit Stahlschienen bestehende künstliche Arm so angebracht ist, dass er leichte Bewegungen nach vorn, hinten und aussen zulässt, während ein elastischer Riemen ihn gegen das Corset fixirt resp.



ann es vom Rumpf entfernt wurde, wieder zurückführt. Der Ellenbogen-  
then Gliedes ist articulirt, auch der Daumen so construirt, dass er  
brigen Finger der künstlichen Hand mittelst Feder feststellbar ist und  
elst einer über Rollen geleiteten Darmsaite, die schräg über die Rück-  
derkürass zieht und an einem Armgurt der gesunden Seite befestigt  
streckt werden kann.

Apparat, den Lucas Championnière für seinen Patienten fertigen  
facher, indem ein eng anliegendes, mit Schnallen zu befestigendes Lein-  
l nur auf der betreffenden Seite mit einer Art Lederhalbkürass ver-

Fig. 66.



Deformität nach Amputatio scapulo-thoracica. (Nach Chayasse.)

der nach der operirten Seite geformt ist und die Armprothese trägt.  
ung für Daumenstreckung wurde hierbei weggelassen.

ird durch das Tragen eines derartigen Apparates nicht nur  
nität verdeckt, sondern die Patienten können auch leichte  
le fassen und tragen und einzelne haben sogar professionelle  
ieder geleistet; der Operirte Berger's war 18 Jahre noch als  
räger im Dienst.

#### Literatur.

mann, Operative Entfernung des knöchernen Schultergürtels. *Arch. f. klin. Chir.* Bd. 37,  
rompfeld, Ueber einige Fälle von Schulterexstirpation. Berlin 1888. — P. Berger,  
u membre sup. dans la contiguité du tronc (amp. interscapulo-thorac.). Paris 1887. —  
terescapulo-thorac. *Recue de Chir.* 1898. — Köhler, *Berl. klin. Wochenschr.* 1895, S. 1044. —  
Entfernung des knöchernen Schultergürtels. *Deutsche Zeitschr. f. Chir.* Bd. 53, S. 394. —  
tirpation d. Schulter u. ihre Bedeutung f. d. Behandlung d. Sarkome d. Humerus. *F. d. Chir.*





## II. Angeborene Missbildungen, Verletzungen und Erkrankungen des Oberarmes.

### A. Angeborene Missbildungen am Oberarme.

Unter den Missbildungen des Armes sind zunächst die Fälle von totalem Fehlen aller Extremitäten (Amelie) zu nennen, bei denen jede Spur einer Extremität fehlt oder nur kleine warzenartige Erhabenheiten oder kurze Stummel vorhanden sind, während der Rumpf wohlgebildet ist (Fälle von Huck, Vrolick, Ranke, Klaussner u. A.).

Ferner kommen Fälle vor, bei denen beide Arme fehlen (Abraschius), sowie solche, bei denen nur ein Arm ausgebildet ist (Monobrachius).

M. Kummel beschreibt einen Fall von angeborenem Defect beider Arme mit mangelhafter Bildung des linken Femur und der Tibia; der Mann konnte an der kräftigen unteren Extremität längere Zeit hüpfen und sich rasch fortbewegen auch ohne Unterstützung lange stehen, sich mit den Zehen Brotstücke u. s. w. zum Munde führen.

Als Perobrachius bezeichnet man eine rudimentäre Bildung des Armes, während die Hand oft gut, mehr oder weniger normal entwickelt ist und wie die Extremität einer Robbe dicht am Rumpfe sitzt (Phocomelie). Die Missbildung kann alle vier Extremitäten betreffen oder nur die oberen, und zwar häufiger auf beiden Seiten zugleich.

Dumenil beschrieb das Präparat einer Phocomelie aller vier Extremitäten von einem 62jährigen Manne. Die Clavicula war hier auf beiden Seiten vorhanden, fast gerade, am sternalen Ende sehr dick. Akromion und Proc. coracoideus waren verlängert, Humerus und Vorderarmknochen fehlten. Die Muskeln, die den Humeruskopf umgaben, vereinigten sich unten zu einer Art Bursa. Pectoralis maj., Latissimus dorsi, Teres maj. und Deltoideus inserierten sich an einer gemeinsamen Sehne zwischen Scapula und Hand. Klaussner schildert 2 Fälle von einseitiger Phocomelie der oberen Extremität bei einem 12- und 14jährigen Kinde mit dicht dem Schultergürtel sich anreihender wohlgebildeter Hand und bildet auch die Skiagramme der betreffenden Fälle ab; es war nur ein rudimentärer Knochenkörper von Humerus und Vorderarmknochen vorhanden, auch Clavicula und Scapula kleiner als auf der normalen Seite.

Ferner sind die Spontanamputationen zu nennen, die durch amniotische Bänder etc. zu Stande kommen können und die, wenn auch seltener als den Vorderarm und die untere Extremität, ebenfalls den Oberarm betreffen können. Selbst nahezu vollständige Amputationen durch Umschnürung der Nabelschnur wurden beobachtet (Beatty). In einzelnen Fällen von Spontanamputation war der Stumpf spitz zulaufend, der Knochen nur mit einem Narbengewebe bedeckt und sehr druckempfindlich.

Bei den Fällen von Hemimelie, bei denen im Gegensatz zur Phocomelie die grösseren Theile der Extremität fehlen, finden sich i

der Regel an den Enden kleine Excrescenzen, die rudimentäre Finger darstellen.

Derartige Menschen mit rudimentären, ganz oder partiell fehlenden Extremitäten lernen oft mit dem Munde die Feder führen, mit den Füßen essen oder manche Arbeiten leisten oder können eventuell durch Prothesen für manche Vorrichtungen geeignet gemacht werden.

Seltener kommen angeborene Hypertrophien des Armes vor, die meist seine grösseren Theile am stärksten betreffen und zuweilen mit Gefässerweiterungen einhergehen.

Holmes bezieht derartige Fälle auf eine Erkrankung des Gefäßapparates oder auf Vorgänge, wie sie auch zur Entwicklung angeborener Tumoren führen. In einzelnen Fällen ging die Störung mit elephantiasischer Verdickung der Weichtheile oder mit der Bildung förmlicher circumscripiter Lipome einher (Friedberg). Nach Trélat betrifft die Hypertrophie hauptsächlich das Muskel- und Knochengewebe.

#### Literatur.

*A. Förster, Die Missbildungen des Menschen. Jena 1865. — F. Klausner, Ueber Missbildungen der menschlichen Gliedmassen und ihre Entstehungsweise. Wiesbaden 1900. — W. Kummel, Die Missbildungen der Extremitäten durch Defect, Verwachsung und Uebersahl. Kassel 1895.*

### B. Verletzungen des Oberarmes.

#### Capitel 1.

##### Verletzungen der Weichtheile des Oberarmes.

Der Arm ist durch seine exponirte Stellung und seine vielfache Benützung äusseren Gewalten sehr ausgesetzt und wird überaus häufig von Contusionen. Quetschungen, Wunden durch spitze und stumpfe Instrumente betroffen.

Bei Contusionen kommt es zuweilen zu ausgedehnten, subcutanen Blutergüssen, die (besonders an der Innenseite des Armes) oft die ganze Länge desselben einnehmen; durch tangential einwirkende Gewalten kann es zu mehr oder weniger ausgedehnten Ablösungen der Haut von der Unterlage kommen (Décollement traumatique), sei es mit oder ohne subcutanen Blut- oder Lympherguss. Die Füllung der Hauttasche ist in solchen Fällen meist nicht sehr prall, der Inhalt lässt sich leicht hin und her schieben und sammelt sich in den abhängigen Partien stärker an. Die Schwellung zeigt deutliche, wenn auch schlaaffe Fluctuation und bleibt oft lange nahezu unverändert fortbestehen. Comprimirende Verbände bringen meist baldige Heilung; selten vereitert ein derartiges subcutanes Extravasat und muss dann incidirt werden.

Wunden durch scharfe Instrumente (Messer, Säbel, Glassplitter etc.) sind am Oberarm nicht selten und betreffen entweder nur Haut und Unterhautzellgewebe, oder auch Muskeln, Gefässe und Nerven. Die Venen des Unterhautzellgewebes, die oft beträchtlich bluten, müssen

ligirt, stärkere Coagula aus taschenartigen Wunden ausgeräumt werden, besonders ist stets auf etwaige Verletzung von Arterien und Nerven zu achten. Bei irgend stärkerer Blutung wird man durch Fingerdruck die Art. brachialis über der Wunde comprimiren und nun in der Wunde die verletzten Gefässe unterbinden.

Im Allgemeinen zeigen Wunden am Arm Neigung zum Klaffen und oft folgt ihnen eine ziemlich starke Anschwellung des Gliedes, so dass man zu feste Verbände vermeiden muss. Bei queren oder schrägen Wunden an der Vorderseite des Arms wird man den Verband bei flectirtem Ellenbogen anlegen, bei Wunden auf der Streckseite des Arms in mehr extendirter Stellung.

Ausgedehnte Verletzungen der Haut, zumal Abreissungen durch Maschinengewalt, aber auch Verbrennungen und Verätzungen etc. können zu schweren Contracturen führen. Sehr selten heilen bei Maschinenverletzungen abgerissene Hautlappen selbst bei breitem Stiel wieder an, meist ist ihr Gewebe so geschädigt, dass es zu Gangrän kommt. Solche Lappen primär wieder anzunähen, ist nicht rathsam, dieselben haben bessere Chancen, wenn man sie in feuchtwarme Compressen schlägt und erst, wenn sie in einigen Tagen eine gewisse Succulenz zeigen, durch einige Situationsnähte fixirt. Grössere Hautdefecte und danach entstehende Granulationsflächen erheischen Thierschische Transplantationen oder das Herüberschlagen von gestielten Hautlappen von der Schultergegend oder dem Thorax her. Durch derartige Ueberpflanzung grösserer gestielter Hautlappen habe ich in zahlreichen Fällen gute functionelle Erfolge erzielt, wenn auch am Oberarm die Verhältnisse hierfür nicht so günstig liegen, wie am Vorderarm, da besonders Brückenlappen nicht verwendbar sind. Gymnastik und Massage sind auch hier in der Nachbehandlung von Bedeutung.

## Capitel 2.

### Verletzungen der Muskeln des Oberarmes.

Muskeldurchtrennungen sind bei Unglücksfällen mit Sensen, Hackmessern und bei Säbelmensuren nicht selten. Meist handelt es sich um partielle Durchtrennung eines oder mehrerer Muskeln, in der Regel combinirt mit Verletzungen anderer Weichtheile (Nerven und Gefässe); selten ist ein Muskelbauch total durchtrennt, so dass die Enden sich weit in der Wunde zurückziehen und eine klaffende Spalte entsteht. Obgleich in manchen solchen Fällen trotz starken Klaffens gute Heilung beobachtet wurde, empfiehlt sich doch als das sicherere Verfahren die Muskelnäht — Etagennaht mit starkem Catgut oder Drahtnaht — und zwar am besten in Form von Doppelnähten, um ein Ausreissen der Nähte zu vermeiden. In Fällen, in denen die Asepsis nicht ganz gesichert erscheint, wird man an entsprechenden Stellen Drainröhren einlegen.

Als Folgen kleiner Einrisse der Fascie nach subcutanen oder anderweitigen Verletzungen beobachtet man zuweilen Muskelhernien am Arm, die sich als kleine weiche, bei der Contraction hart werdende

Geschwülste charakterisiren, die bei mittlerer Spannung des Muskels sich elastisch anfühlen und bei vollständiger Erschlaffung ganz zurücktreten, wobei dann die Lücke in der Fascie deutlich zu fühlen ist. Derartige Muskelhernien machen übrigens nur selten wesentliche Beschwerden und wird deshalb eine operative Behandlung (Vernähung des Fascienschlitzes) nur ausnahmsweise in Frage kommen.

Wichtiger sind Muskelrupturen, d. h. subcutane Einrisse oder Zerreißen einzelner Muskeln am Arm, wie sie meist dadurch, dass eine für die Kraft des Muskels zu grosse Leistung intendirt wurde, oder durch Zerrung des contrahirten Muskels entstehen. In einzelnen Fällen erfolgt die Ruptur vielleicht an einem degenerirtem (bei Alkoholikern) oder schon früher geschädigten (z. B. durch Geschwulstexstirpation geschwächten) Muskel (Ceppi).

Am häufigsten wird von den Armmuskeln der Biceps betroffen, und zwar wurden Rupturen dieses Muskels, abgesehen von den oben erwähnten Rupturen der Sehne des Caput long., sowohl im oberen Theil, als im mittleren und unteren beobachtet, am häufigsten anscheinend handbreit über dem Ellenbogen. Maydl, der 81 Fälle von Muskelrupturen zusammenstellte, erwähnt 18 Fälle von Rupturen des Biceps; seitdem wurden noch zahlreiche Fälle von Bardenheuer, Thiem, Ashurst, Weinlechner, Pagenstecher u. A. beobachtet. Neste sammelte im Jahre 1896 24 Fälle.

Den Anlass gab in der Regel eine für den Muskel zu starke Kraftanstrengung, eine heftige Ueberdehnung des gespannten Muskels, wie beim Heben eines zu starken Gewichtes, beim Fortschleudern einer schweren Erdscholle mit der Schaufel, beim Kegeln, beim Striegeln etc. Die Zerrung des Muskels kann jedoch auch durch das Körpergewicht erfolgen, wie es Thiem bei einem Manne sah, der beim Durchbruch eines Gerüstes sich in Klimmhangstellung festhielt, dann aber doch abstürzte. Manche vertreten die Ansicht, dass Incoordination, d. h. andersartige Contractionen des Muskels leichter zu seinem Einreißen führen, doch ist auch für die auf diese Weise erklärten Fälle die passive Dehnung eines (wenn auch nur in seinen Randbündeln) activ contrahirten Muskels nicht auszuschliessen.

Pagenstecher sah partielle Zerreißen des langen Bicepskopfes in der Höhe des Deltamuskelsansatzes durch eine Bewegung entstehen, bei der der Biceps anscheinend gar nicht besonders gezerrt werden konnte. Ein Athlet griff nämlich, während er mit beiden Armen auf den Tisch gestützt die Zeitung las, mit der linken Hand nach einem links von ihm vom Tische fallenden Glas. 4 Wochen nach der Verletzung konnte der Mann wieder seinen Arm wie früher gebrauchen.

C. W. Uhde beschreibt eine subcutane Ruptur des grossen und kleinen Bicepskopfes, die unter klappendem Geräusch bei einem 43jährigen Mann beim Bajonettiren entstand. Virchow sah ein Einreißen des Biceps bei einem Deiranten.

Ciechowski beobachtete die Ruptur des langen Bicepskopfes bei einem muskelstarken 33jährigen Mann, [der mit seiner an einen Tisch gestemmten Hand bei rechtwinkliger Ellenbogenstellung die in ebensolcher Stellung befindliche von ihm gefasste Hand eines Collegen als Kraftprobe nach aussen umzudrehen suchte; er verspürte plötzlich heftigen Schmerz im Oberarm und sah eine Anschwellung in dessen unterer Hälfte, am nächsten Tag sah man ein 1½ qcm grosses Extra-



vasat und an der dem langen Bicepskopf entsprechenden Stelle eine deutlich wahrnehmbare Einknickung; die untere Hälfte des Oberarms war durch die herabgesunkene Biceps Hälfte stark deform, die Flexion des Vorderarms beeinträchtigt, wobei der Biceps in der Mitte des Oberarms eine kugelige Anschwellung bildet.

Die Verletzung erfolgt zuweilen unter hörbarem Krach mit plötzlich auftretendem Schmerz und entsprechender Functionsstörung, meist lässt sich die sichtbare Gestaltveränderung des Muskels bei seiner Contraction erkennen, d. h. es entsteht eine Vertiefung, in die man die Finger einlegen kann. Bei Querrupturen im oberen Theil fällt der kürzere Abstand des Muskelbauches von der Ellenbeuge besonders im Vergleich zur gesunden Seite auf. Bei der relativ häufigen Rupturstelle zwei Finger breit über dem Ellenbogen, zieht sich das obere Ende des Muskels noch oben zurück und bedingt hier eine weiche Anschwellung, die in einzelnen Fällen sich fast wie eine Cyste anfühlt. Durch leichten Druck kann der Muskel in seine normale Stellung herabgedrängt werden. Meist erfolgt eine locale Blutunterlaufung, die sich nach der Umgebung ausdehnt. Palpation der Rupturstelle ist in den meisten Fällen möglich. Die Flexion des Armes ist in supinirter Stellung des Vorderarmes schwächer, als in der pronirten. Patient kann mittelst des Brachialis den Arm nur langsam beugen und nicht zum Heben einer Last benutzen. Die Diagnose der Bicepsruptur stützt sich auf die plötzliche Entstehung mit Schmerz, die veränderte Entfernung des Bicepswulstes vom M. deltoideus, die sichtbare Spalte in der Muskelsubstanz, auf die Vergrößerung dieser Spalte bei Streckung des Vorderarmes und auf die kraftlose Flexion in supinirter Stellung des Vorderarmes.

Auch am Triceps brach. wurden, wenn auch seltener, Muskelrupturen beobachtet, wie durch Fall auf den flectirten Arm (Güterbock), durch Ausrutschen und Fall mit einem Korb (Partridge). Zerreißung des Coracobrachialis und kürzeren Bicepskopfes soll nach Weber häufig bei Wäscherinnen beim Ausringen der Wäsche sich ereignen. Zerreißungen und Einrisse im Brachialis int. sind bei Ellenbogenverletzungen, Fracturen des unteren Humerusendes, Distorsionen etc. ziemlich häufig und verrathen sich zuweilen durch ein starkes Extravasat vorn und seitlich im unteren Oberarmdrittel und am Vorderarm.

Die Prognose derartiger Muskelrupturen ist natürlich immer günstiger bei unvollständigen, als bei vollständigen Rupturen. In der Mehrzahl der Fälle trat wieder vollständige Functionsfähigkeit ein, doch wurde auch mehrmals (Bardenheuer, Broche) das Zurückbleiben von Functionsstörung notirt. Zumal bei mangelnder Behandlung kann es zu breiter bindegewebiger Brücke und zu Sanduhrform des Muskels kommen. Fälle, in denen die Kraft beim Beugen reducirt bleibt, sind auf 10—20procentige Rente zu begutachten (Thiem).

Ausser den Muskelrupturen können am Arm auch weniger auffällige Muskelschädigungen traumatischer Natur vorkommen, die mehr in ihren Folgen sich äussern: so können Lossreißungen von Muskelfasern sammt dem Periost zu Ossificationen der Ausrissstelle, die sich über ganze Muskelgruppen ausdehnen kann, führen (Pitha). Diese können auch im Anschluss an ein Extravasat oder traumatische Myositis sich bilden, und sind weiter unten noch zu besprechen.

Pitha sah bei zwei jungen Soldaten infolge Ueberanstrengung beim Turnen (lang wiederholte Armwellen) innerhalb mehrerer Wochen den Musc. brachialis beiderseits total verknöchern, so dass der Arm nur durch seine Lage und Form erkenntlich war, und ganz einem starren scharfrandigen Knochen glich. Hawkins berichtet von einem Patienten mit eigenthümlicher Disposition zu Muskelverknöcherung, bei dem die Muskeln am Arme und Hals (nach blossen Fingerdruck) auf die geringste Veranlassung ossificirten, aber unter Jodkaligebrauch wieder weich und functionsfähig wurden.\*

Die Behandlung hat durch Anlegen einer Flanellbinde (Propulsivbinde) oder eines Heftpflasterverbandes für Annäherung der Muskelenden zu sorgen, und besonders ist dem Glied die Stellung zu geben, in der die voneinandergerissenen Muskelenden sich am nächsten kommen, also bei Bicepsruptur starke Flexion. Bei stärkerer Diastase wird die Blosslegung der Rupturstelle und Naht zu empfehlen sein, wie sie von Gersuny u. A. erfolgreich ausgeführt wurde.

#### Literatur.

*Barzels*, Wiener med. Presse 1896. — *v. Hochstetler*, Subcut. Ruptur des langen Kopfes des *M. biceps brach.* Wiener klin. Wochenschr. 1890. — *Maydl*, Subcut. Muskel- und Sehnenzerreissungen. Deutsche Zeitschr. f. Chir. Bd. 17. — *Nesta*, Die subcut. traum. Ruptur am *M. biceps brachii*. Diss. Berlin 1896. — *E. Porges*, Ruptur der langen Bicepssehne. Wiener klin. Wochenschr. 1898. — *Sédlilot*, Mém. sur la rupt. musc. Mém. de la soc. de méd. Paris 1817. — *Uhde*, Zur Casuistik subcut. Ruptur der Muskeln und Sehnen. Arch. f. klin. Chir. Bd. 16.

### Capitel 3.

#### Verletzungen der Gefässe am Oberarme.

1. Offene Verletzungen der Art. brachialis kommen bei den verschiedenartigsten Wunden (Stich-, Schnitt-, Hieb-, Schusswunden) vor und sind häufig mit Verletzung von Muskeln und Nerven oder des Humerusknochens complicirt. Namentlich im Kriege ist die relative Häufigkeit der Schussverletzungen der Art. brachialis keine geringe: sie betrug z. B. im amerikanischen Kriege 18,3 Procent, im russisch-türkischen Krieg 25 Procent aller Gefässverletzungen. Bei diesen letzteren sind primäre heftige Blutungen nicht häufig, da meist die Ränder der Gefässwunde keine scharfen sondern mehr gequetschte sind, die Arterienwände sich einrollen und die Gefässwunde verlegt wird. Dafür aber kommt es zu Nachblutungen und Entwicklung von Aneurysmen.

Die Diagnose der Gefässverletzung ist natürlich leicht bei primärer und secundärer Blutung; fehlt diese, so sind hauptsächlich die Lage und Richtung der Wunde, eventuell die Pulslosigkeit der peripheren Partien der Arterie und die Kühle der Extremität zu berücksichtigen, bei partieller Zerreißung besonders die auskultatorischen Phänomene.

Die Prognose ist keine absolut günstige, da unter Umständen Gefahr der Gangrän und Sepsis besteht und sich ein Aneurysma spurium entwickeln kann. Die Prognose ist natürlich wesentlich ungünstiger, wenn gleichzeitig Venen und Nerven verletzt sind.



Eine primäre oder secundäre Blutung wird sofort durch digitale oder instrumentelle Compression gestillt, dann unter Anwendung der Esmarch'schen Blutleere die Gefässwunde im loco laesionis aufgesucht und die verletzte Arterie central und peripher unterbunden; bei gleichzeitiger Venenverletzung wird auch die Vene doppelt ligirt. In den meisten Fällen bietet die Ligatur der Arterie in der Wunde keine besonderen Schwierigkeiten. Wenn stärkere Blutinfiltration oder gar phlegmonöse Schwellung besteht, können die Verhältnisse hierfür schwieriger liegen, doch wird man nur ausnahmsweise sich zur Continuitätsligatur über dem Abgang der Profunda brachii entschliessen, da danach die Gefahr der Gangrän, zumal bei gleichzeitiger Venenverletzung, viel grösser ist. Die doppelte Unterbindung hat auch Platz zu greifen, wenn sich bei fehlender Blutung nach aussen ein mit der Herzsystole isochrones blasendes oder hauchendes Geräusch wahrnehmen lässt (v. Wahl), so dass hieraus partielle Durchtrennung diagnosticirt werden kann. Wo die Arterie nur angestochen ist, kann unter Umständen die Naht der Arterie Vortheile bieten. Aus Garré's Klinik wurde kürzlich von Dörfler ein derartiger Fall mitgetheilt, in dem die lappenförmige, den halben vorderen Umfang der Arterie umfassende Wunde mit vier Knopfnähten erfolgreich genäht wurde.

Bei gleichzeitiger Verletzung von Art. und Vena brachialis kann es zur Bildung eines Aneurysma arterioso-venosum kommen. Unter 159 von v. Bramann zusammengestellten Fällen von arteriell-venösen Aneurysmen betrifft die grosse Mehrzahl, nämlich 52, die Ellenbogenbeuge, was sich wohl aus der früheren Häufigkeit des Aderlasses leicht erklärt.

Combalat beschrieb ein Aneurysma varicosum bei einem 55jährigen Matrosen, der vor 17 Monaten auf die spitze Kante eines Winkelmessers gefallen war; es liessen sich zwei pulsirende Geschwülste mit deutlichem Schwirren constatiren, welches letzteres längs der arteriellen und venösen Gefässe weithin fortgeleitet war. M. Müller schildert ein Aneur. art.-venos. am Arm eines bei Spichern Verwundeten, der ausser starker primärer Blutung drei Nachblutungen überstand und bei dem nach 6 Wochen die Wunde fest verheilt war. Nach einigen Monaten stellten sich sicht- und fühlbares Pulsiren der erweiterten Venen, Schwirren und Blasegeräusch ein. Riedel theilte den Fall eines Aneur. varicos. brachii mit, das nach einem Messerstich entstanden und schwierig zu entfernen war. Die Operation war einige Zeit von Lähmung des Medianus und Ulnaris gefolgt.

2. Subcutane Verletzungen der Art. brachialis. Relativ selten sind die Fälle, in denen eine starke quetschende Gewalt eine Zerreiissung der Art. brachialis zu Stande bringt.

Eine derartige Zerreiissung der Brachialis, die zu Gangrän und Amputation führte, beobachtete Pautier bei einem Fuhrmann, der in der Betrunktheit zwischen sein Gespann gerieth und dem von einem Rad des 4000 kg schweren Wagens der Arm in seiner Mitte überfahren wurde.

Häufiger kommen durch starke Quetschungen (bei Ueberfahung, Quetschung zwischen Puffern, Maschinenverletzungen) Zerreiissungen der innern und mittleren Gefässhaut ohne solche der äusseren Adventitia vor. Im Gefolge derselben kann es bald zur Entwicklung

von Aneurysmen, bald zu den Erscheinungen drohender Gangrän oder nicht selten zu wirklicher Gangrän kommen.

Lejars hat solche Verletzungen neuerlich ausführlich besprochen und einen sehr instructiven Fall mitgetheilt. In demselben trat durch Ueberfahrung des Armes eine subcutane Verletzung des Gefässes ein, die primär zu völligem Aufhören des Pulses, Kälte der Hand u. s. w., und nach ca. 2 Wochen zu ausgedehnten Blasen am Handrücken führte, trotzdem wurde conservativ verfahren und es demarkirte sich der Process; Index und Medius und der vordere Theil der betreffenden Metacarpi, 2 Phalangen des Daumens und die letzte des Kleinfingers, sowie  $1\frac{1}{2}$  Glieder vom Ringfinger wurden gangränös, während der grössere Theil der anfangs scheinbar der Gangrän verfallenen Gebiete durch den Collateralkreislauf wieder ausreichend versorgt wurde.

In einem Falle von Wharton kam es zu rasch fortschreitender Gangrän infolge Verstopfung der Art. brachialis, die sich 11 Tage nach einer über dem Ellenbogen erlittenen Contusion einstellte.

Solche Fälle traumatischer Gangrän durch Ruptur der inneren Arterienhäute sind nach Herzog's Zusammenstellung an der Art. brachialis am häufigsten beobachtet worden (18 Fälle unter 61 zusammengestellten Fällen). Die Ruptur kann sogar in Fällen eintreten, in denen das Trauma nur auf den Vorderarm einwirkte (Jüngst), also lediglich eine Zerrung der Arterie statthatte. In der Mehrzahl der Fälle lagen allerdings auch Quetschung und Zerreissung der Muskulatur oder Fracturen mit vor. Derartige Fälle können unter Umständen eine wichtige gerichtsärztliche Bedeutung haben, indem leicht die Gangrän auf einen angeblich zu festen Verband bezogen werden könnte.

In manchen Fällen subcutaner Gefässverletzung des Armes können übrigens auch secundär noch Störungen trophischer Art (ischämische Muskellähmung) auftreten.

#### Literatur.

*Herzog, Ueber traumat. Gangrän durch Ruptur der inneren Arterienhäute. Bruns' Beitr. z. klin. Chir. Bd. 22, 3. — Lejars, Revue de chir. 1896.*

#### Capitel 4.

#### Verletzungen der Nerven am Oberarme.

Die Nerven am Oberarm sind bei ihrer oberflächlichen Lage Verletzungen in hohem Maasse ausgesetzt, namentlich durch scharfe Instrumente (Schnitt-, Stich-, Hiebverletzungen), durch Fall in Glasscheiben, Auffallen eines scharfkantigen Blechs u. s. w. Hie und da können sie bei Operationen, wie Nekrosenoperationen, wenn der Nerv in schwieriges Bindegewebe eingeschlossen oder aus seinem normalen Verlauf verdrängt ist, sich ereignen. Relativ scharfe Nervendurchtrennungen können auch bei Knochenbrüchen durch eine scharfe Bruchkante, über die ein Nervenstamm gezerzt wird, zu Stande kommen. Mehr stumpfe Durchtrennungen und Zerreissungen von Nervenstämmen



am Arm sieht man bei Schuss- und Maschinenverletzungen, namentlich bei Unfällen durch Transmissionsriemen zu Stande kommen.

Die Nervendurchtrennung kann eine vollständige oder partielle, glatte, scharfrandige oder mehr gequetschte, der Richtung nach quere oder schräge sein. Im Allgemeinen ist die Retraction der Nervenenden am Arm meist nicht sehr beträchtlich und nur bei veralteten Nervendurchtrennungen oder Verletzungen mit Substanzverlust stehen die Enden oft weit voneinander.

Die Symptome ergeben sich aus dem Ausfall der motorischen und sensiblen Functionen des durchtrennten Nerven. Betreffs der Sensibilität ist jedoch bekannt, dass Hautbezirke oft gleichzeitig von verschiedenen Nerven versorgt werden und dass durch die Anastomosen der sensiblen Nerven bei Durchtrennung eines Nerven oft ein geringerer Sensibilitätsdefect entsteht, als dem betroffenen Nerven entspricht. Auch die faradische und galvanische Erregbarkeit des durchschnittenen Nerven sinkt nach der Durchtrennung rasch und erlischt bald gänzlich; rasch kommt es zu mehr oder weniger ausgesprochenen degenerativen Veränderungen.

Der Verlauf der Nervendurchtrennungen ist in den einzelnen Fällen sehr verschieden. Eine *Prima intentio nervorum*, d. h. eine unmittelbare Wiederverbindung der Achsencylinder der durchtrennten Enden, ist auch bei genauem Aneinanderlagern derselben nicht erwiesen, die Verheilung erfolgt vielmehr stets durch Regeneration von den Achsencylindern des centralen Stumpfes aus. Das periphere Ende des durchtrennten Nerven zeigt gewissermaassen der vom centralen Stumpf ausgehenden Nerven Neubildung nur die Wege.

Die Prognose hängt im Allgemeinen nicht nur von der Art der Durchtrennung, von der seit derselben verstrichenen Zeit etc., sondern auch von der Behandlung wesentlich ab. Tritt Regeneration des Nerven ein, so stellt sich auch allmählig die elektrische Erregbarkeit und die Function des betreffenden Nervengebietes wieder her und zwar die Sensibilität in der Regel früher, als die Motilität; zuweilen sind die neugebildeten Nervenfasern schon für die motorische Erregung leitungsfähig, während sich die elektrische Erregbarkeit noch nicht wieder hergestellt hat. Für die Nerven am Oberarm benöthigte die Restitution der Motilität meist Monate, nicht selten ein Jahr.

Je frischer die Verletzung und je rascher die Enden vereinigt wurden, um so günstiger sind die Chancen; namentlich begünstigt die Primaheilung der Wunde wesentlich die Prognose, während Eiterung nicht nur durch Vereiterung der Nervenenden, sondern auch durch Bildung schwieligen Gewebes um dieselben die Prognose trübt. Jedoch kommt es vor, dass auch die primär mit Nervennaht behandelten Fälle nach günstiger Wiederherstellung der Function später doch trophische Störungen aufweisen, oder es wurde nur ein vorübergehender Erfolg erzielt; jedenfalls bleiben fast immer kleine Störungen zumal an der Hand zurück.

Bei hohen Durchtrennungen der Nervenstämme ist die Prognose weniger günstig, als bei mehr peripheren, denn je distaler die Verletzung, um so kürzer ist der Weg, den die Nervenregeneration zu durchlaufen hat.

Die Behandlung der Nervendurchtrennungen hat für die Regeneration möglichst günstige Bedingungen herzustellen, und dafür zu sorgen, dass die sich neubildenden Fasern des centralen Endes möglichst in die Bahnen hineingeleitet werden, die sie auf kürzestem Weg zu ihrem Versorgungsgebiet führen: dies ist nur dann der Fall, wenn die durchtrennten Enden exact aneinanderliegen. Wenn es nun auch zweifellos ist, dass in manchen Fällen die Regeneration ohne Naht erfolgte, so wird doch in den meisten Fällen, zumal wenn sich irgend Neigung zur Retraction der Nervenenden zeigt, die Nervennaht indicirt sein, die möglichst primär geschehen soll. Da aber die Nervendurchtrennung zuweilen nicht gleich erkannt wird, resp. erst später die Folgen derselben auffallen, so wird es auch heutzutage nicht selten vorkommen, dass bei Armnervenverletzung erst secundär die Nervennaht vorgenommen werden muss.

Betreffs der Technik der Nervennaht unterscheiden wir bekanntlich die directe und die paraneurotische Naht. Bei ersterer werden die Suturen durch den Nervenstamm selbst, bei letzterer nur durch das Perineurium resp. das den Nerven umgebende Bindegewebe gelegt. Letztere kann man bei Fehlen jeder Spannung anwenden, für die Mehrzahl der Fälle wird man erstere vorziehen und benützt man, um beim Durchstechen möglichst wenig Nervenfasern zu lädiren, von rechts nach links abgeplattete feine Nadeln oder feine runde Nadeln (wie zur Darmnaht); bei den gewöhnlichen dreikantigen Nadeln ist die Gefahr des Ausreissens des Fadens grösser. Zum Nahtmaterial wählt man am besten die feinsten Fäden von Catgut oder Seide. Von manchen Operateuren werden Fil de Florence oder Känguruhsehnen vorgezogen. Bei der directen Nervennaht verfährt man so, dass man 1—1½ cm vom durchtrennten Ende aus eine Suture quer durch die Nervenenden legt und dann 1—2 seitliche näher den Trennungsflächen hinzufügt. Ist die Trennungsfläche des Nerven eine zerrissene, so wird dieselbe mit dem Bistouri geglättet und dann genäht. Bei grösserer Tendenz zum Klaffen können neben der queren Entspannungsnaht noch weiterfassende paraneurotische Nähte als Unterstützung angelegt werden.

Obgleich die Nervennaht eine relativ junge Operation ist, ist doch ihre Casuistik, zumal an den Nervenstämmen des Arms, schon eine ziemlich reichliche, und wenn früher noch über die Berechtigung und Indication der Nervennaht discutirt werden konnte, so betrachten wir es heutzutage als Pflicht des Arztes, in frischen, oft auch in veralteten Fällen die Nervennaht auszuführen. Es muss mehr und mehr Ueberzeugung des praktischen Arztes werden, dass ein durchtrennter Nervenstamm ebenso prompt die Nervennaht indicirt, wie eine durchtrennte Sehne die Sehnennaht, und der Umstand, dass so häufig nach operativer Durchtrennung sensibler Nerven im Gesichte die Leitung sich spontan wiederherstellt, darf nie zu dem Irrthum verleiten, dass dies bei der Durchtrennung peripherer Nerven an den Gliedmaassen ebenso der Fall ist, da es bei letzteren meist zu Retraction der Enden, isolirter Benarbung oder Trennung durch schwielige Bindegewebsnarben kommt, die die Function dauernd aufheben. Die Unterlassung der Nervennaht ist im Allgemeinen als Kunstfehler zu bezeichnen (Tillmanns), nachdem die Operation sich in zwei Dritteln der Fälle erfolgreich und somit als äusserst segensreich erwiesen hat.

Schmidt berechnet nach einer Zusammenstellung von 129 Fällen 67 Procent günstige Erfolge, 32 $\frac{1}{2}$  zweifelhafte oder ungünstige Ausgänge. Weissenstein zählt 67 Procent Erfolge sogar für die Secundärnaht.

Die Heilungsdauer ist, abgesehen von der oft sehr frühzeitig beobachteten Wiederkehr der Sensibilität, meist langwierig. Der früheste Termin der Wiederkehr der Motilität ist 1 oder mehrere Monate nach der Naht, die durchschnittliche Dauer bis zur Wiederherstellung der Function des genähten Nerven 6 bis 9 Monate.

Besondere Maassnahmen sind nun aber in den Fällen nöthig, in denen ein Nervendefect vorliegt, so dass die durchtrennten Enden nicht aneinander zu bringen sind. Bei kürzerer Distanz (ca. 3—4 cm) kann durch Dehnung der beiden Nervenstümpfe eventuell noch eine Vereinigung erreicht werden (M. Schüller). Wo dies nicht ausreicht, wird man sich auch nicht scheuen, zur Ermöglichung der Nervennaht eine Continuitätsresection aus dem Humerusknochen vorzunehmen oder, wenn in dem betreffenden Fall eine Fractur des Humerus mit vorliegt, dieselbe mit entsprechender Verkürzung (nach treppenförmiger Anfrischung und Verschraubung) zur Heilung zu bringen.

Nicht zu empfehlen ist die Nervenplastik, d. h. eine Lappenbildung ähnlich wie bei Sehndefecten (*suture à lambeaux* oder *suture à doublement*), bei der aus dem einen Ende des Nerven ein Lappen gebildet und zum anderen herübergeschlagen wird (*Létiévant*), da hier eine weitere Verletzung des Nervenendes gesetzt wird und die Bedingungen für die Regeneration somit ungünstiger werden. Auch die Nerventransplantationen, bei denen man Stücke vom Nerven eines Thieres (Hundes, Kaninchens, Huhns) implantirte (Gluck, Kaufmann u. A.) oder gar ein Stück Rückenmark eines kleinen Thieres einheilte (Robson), werden mehr am Experimentiertisch als in der Praxis Bedeutung haben.

Den Bedingungen für die Nervenregeneration entspricht wohl am meisten das von Vanlair ausgebildete Verfahren der *Tubulisation*, bei dem beide Nervenenden in eine decalcinirte, sterile Knochenröhre geleitet und so in Verbindung gesetzt werden, ein Verfahren, das Socin u. A. praktisch verworthen. Man wird sich davon jedenfalls mehr versprechen, als von der Verbindung der Nervenenden durch Catgutstränge (Assaky), bei der diese letzteren gewissermaassen den sich neu bildenden Nervenfasern die Wege zeigen sollten.

Bei grösseren Defecten eines Nervenstammes kommt eventuell auch die Nervenpfropfung (*Grefte nerveuse*, *Létiévant*) in Betracht, bei der man das periphere Ende eines nicht vernähbaren Nerven in einen anderen Nervenstamm einfügt, wie dies Désprès ausführte, indem er das distale Ende des zerrissenen Nerv. medianus in die aus einander gedrängten Fasern des Nerv. ulnaris einschob. Kölliker hält dies Vorgehen für eine unglückliche Modification, da der gesunde Nerv geschädigt wird und bei mangelnder Anfrischung keine centralen Nervenfasern zur Regeneration sich bilden werden. Immerhin wird man über alle diese hauptsächlich von englischen Chirurgen als „*neural infixation*“ ausgeführten Operationen (Harvey, Galbraith, Reed u. A.) noch weitere Erfahrungen sammeln müssen, bevor man sie in entsprechenden Fällen ganz verwerfen darf.

Ist nach einer Nervendurchtrennung auch schon längere Zeit verstrichen, so ist immer noch die Secundärnaht dann zu versuchen, wenn infolge der Durchtrennung eines Nerven erhebliche Functionsstörung fortbesteht. Denn nach den in der Literatur niedergelegten Erfahrungen



sind die Resultate der secundären Nervennaht gar nicht wesentlich ungünstiger, als die der primären. Weissenstein fand unter 33 Fällen von Secundärnaht in 24 Fällen (über zwei Drittel) entschiedenen Erfolg, Tornaü sogar 88,2 Procent Erfolge.

Die Secundärnaht ist bei starker Schwielenbildung in der Umgebung der Durchtrennungsstelle oft nicht leicht auszuführen. Man legt letztere am besten in der Art frei, dass man den Nervenstamm vom centralen und distalen Ende her verfolgt. Findet man die Enden in der Bindegewebsnarbe aufgehend oder ein sogenanntes Durchtrennungsneurom an dem centralen Ende, so wird eine Anfrischung der Enden vorgenommen und danach die Naht ausgeführt.

P. Bruns hat für die secundäre Nervennaht, um ausgedehntere Resection und Verkürzung des Nerven zu vermeiden, einige wichtige Modificationen angegeben: so vermied er bei einer secundären Radialisnaht die quere Anfrischung dadurch, dass er die durch einen Narbenstrang verbundenen Nervenenden durch einen Längsschnitt spaltete und durch Verziehen des Längsschnittes in die Quere die Nerven einander näherte und durch die Naht fixirte, wobei die Naht der so entstehenden seitlichen Nervenfaltens als eine Art paraneurotischer Naht wesentlich zur Verstärkung und Entlastung diene. Bei kolbigem centralem Ende rath Bruns, dasselbe bis in seine normale Substanz der Länge nach zu spalten, das periphere conisch zugeschnittene dann in ersteres hineinzuschieben und beide zu vernähen, wobei die Vergrößerung der Verklebungsflächen und die Sicherheit der Naht als Vortheile anzusehen sind.

Betreffs der Nachbehandlung der Nervennaht ist zumal für die ersten 2—3 Wochen der Arm in Flexion zu immobilisiren, um den genähten Nerven vor Zerrung zu schützen. Grosses Gewicht ist auch auf die Anwendung des galvanischen Stroms und der Massage zu legen, um einer Atrophie der betreffenden Muskeln möglichst entgegenzuwirken.

Abgesehen von den theilweisen oder totalen Durchtrennungen oder Zerreibungen der Nerven kommen aber auch Nervenstörungen an den Armnerven vor, die nur auf relativ geringeren Schädigungen, Compression oder Contusion, beruhen. Besonders Drucklähmungen werden am Arme bei der relativ oberflächlichen Lage der Nerven zuweilen beobachtet. Hierher gehören die Lähmungen, welche wiederholt nach Anwendung des Esmarch'schen Schlauches bei Nekrosenoperationen und dergl. (Braun) auftraten. Ferner sind hie und da — ähnlich wie die Narkoselähmungen durch Emporschlagen der Arme — Lähmungen des Radialis oder eines anderen Armnerven durch Anpressen des Armes während einer Narkose gegen die Kante des Operationstisches etc. beobachtet. Hieran reihen sich auch die Lähmungen durch professionelle Schädlichkeiten, die zu einer Compression des Nerven führen.

Es ist hier die von Bachon beschriebene typische Lähmung der Wasserträger von Rennes anzuführen; diese tragen das Wasser in enormen Krügen, deren Basis sie gegen die untere vordere Parthie des Rumpfes stützen, während der Arm in den nach auswärts gerichteten Henkel gesteckt ist und die Circumferenz des Kruges gegen die Brust presst. Diese Stellung bewirkt einen Druck auf die äussere



hintere Armseite in einer Linie, die schräg die Richtung des Radialis kreuzt, so dass es nicht zu verwundern ist, dass dieser Nerv comprimirt oder contusionirt wird.

Besondere Beachtung haben die sogenannten Krückenlähmungen gefunden, d. h. Lähmungen einzelner Armnerven, die ihre Entstehung dem Gebrauch der Krücken verdanken. Bald fand sich fast der ganze Plexus, bald nur der Radialis befallen.

Von den 5 Fällen Krafft-Ebing's, die sämtlich am Bein Verwundete betrafen, waren betroffen 1mal Radialis, Medianus, Ulnaris, Musculo-cutaneus und Cutan. brach. int. maj. und min., 1mal Axillaris, Musculo-cutan., Radialis, Medianus, Ulnaris, 1mal Musculo-cutaneus, Radialis und Medianus, 1mal Radialis- und Medianuszweige, 1mal bloss Radialiszweige. Auch der Circumflexus kann durch Krückendruck gelähmt sein.

Die Lähmungen wurden hauptsächlich beim Gebrauch einbranchiger Krücken (alten Systems) ohne Handstütze beobachtet, bei denen die Armstütze kantig und schlecht gepolstert war. Diese nöthigen den Arm in eine leichte Auswärtsrotation, wodurch der Radialis noch leichter einem schädlichen Druck ausgesetzt wird. Bei mageren Personen, bei denen die Muskeln der Achselhöhle sehr atrophirt sind, kann die Krücke sich noch höher hinauf drängen und auch zur Lähmung des Ulnaris und Circumflexus führen. Die Prognose der Krückenlähmungen ist eine günstige, da der Wegfall der schlecht gebauten Krücken meist nach wenigen Wochen den gewünschten Erfolg hatte.

Ausser den Drucklähmungen kommen auch leichtere Verletzungen der Nervenstämmе am Oberarm, Contusionen, Stichwunden, Zerrungen, Nervenluxationen etc. vor, die bald nur vorübergehende Störungen, Ameisenkriechen, Taubsein und paretische Zustände bedingen, bald heftige Neuralgien und Krämpfe veranlassen können; bekannt waren früher besonders die nach Aderlass zuweilen beobachteten sogenannten Aderlassneuralgien (Bell, Brodie, Pirogoff). Auch narbige Adhäsionen und schwierige Bildungen um den Nervenstamm, wie wir sie zuweilen nach Phlegmonen sehen, können neuritische Störungen und beträchtliche Schmerzen verursachen. Auch Exostosen oder vorstehende Kanten von Bruchfragmenten veranlassen mitunter schwere Nervenstörungen, wie Lähmungen und in deren Gefolge Contracturen und trophische Störungen. Von den Armnerven ist besonders der N. radialis derartigen Schädigungen im Gefolge von Fracturen etc. ausgesetzt, doch können solche auch den Ulnaris und Medianus, eventuell sogar mehrere Nerven zugleich betreffen (s. u. S. 177).

In Fällen der Art kann die Operation der Neurolysis, die Befreiung des Nerven aus der ihn comprimirenden Narbe oder dem ihn drückenden Callus, angezeigt erscheinen, wobei der Nerv an der betreffenden Stelle blossgelegt, isolirt oder völlig herauspräparirt wird. Bei der Verheilung ist darauf zu achten, dass möglichst eine neue Adhärenz der Narbe vermieden wird: an manchen Stellen, wie dem Sulcus ulnaris, ist die Gefahr der erneuten Compression durch die Operationsnarbe eine sehr naheliegende, während bei den tief zwischen Muskeln eingebetteten Nervenstellen die Verhältnisse günstiger liegen, da schon die Muskelaction für die Mobilisation der Narbe sorgt. Man sucht in derartigen Fällen zunächst den Nerven central oder peripher von der

Compressionsstelle auf und verfolgt ihn dann erst weiter zur letzteren, da beim Einschneiden auf die narbige Stelle selbst leicht Schwierigkeiten entstehen. In den meisten Fällen wird man den Nerven nach der Lösung aus seinen Verwachsungen auch einer mässigen centralen und peripheren Dehnung unterwerfen, denn auch die Nervendehnung kann bei den Folgen chronischer Neuritis und Perineuritis mit Erfolg angewendet werden.

In einigen Fällen von derartigen chronischen Irritationszuständen der Nerven nach Contusion, Schrotschussverletzung u. s. w. konnte ich mich mehrfach von der Besserung der Parästhesien und Schmerzen durch den Eingriff überzeugen, die aufgehobene Motilität sah ich danach aber nicht wiederkehren.

Nach der Zusammenstellung Omboni's wurden von 40 Paralysen überhaupt 2 geheilt, 36 gebessert, ungeheilt blieben 2; von 222 Neuralgien 143 geheilt, 62 gebessert, ungeheilt blieben 17.

### 1. Verletzungen des Nervus radialis.

Von allen im Gebiete des Plex. brachialis vorkommenden Lähmungen ist die Radialislähmung die häufigste und wichtigste. Der Nerv. radialis ist besonders in seinem spiraligen Verlauf um die Aussenseite des Humerus Verletzungen durch Stich, Hieb oder Schnitt (zumal im Streit bei Abwehrversuchen) ausgesetzt, desgleichen kommen Anspießungen, ja Zerreibungen durch scharfe Fragmente oder Splitter bei Fracturen des Humerus oder erst im späteren Verlauf Compression des Nervenstamms durch narbige Anlöthungen, Umwucherung von Callus etc. nicht selten vor, wie bei den Complicationen der Humerusfractur zu besprechen sein wird. Dagegen sind Schussverletzungen des Nerv. radialis relativ spärlich beobachtet (nach Fischer unter 189 Nervenverletzungen der oberen Extremitäten 13mal).

Der N. radialis zieht zwischen langem und innerem Kopf des Triceps aus der Achselhöhle an die hintere Fläche des Humerus, bildet die bekannte Spirale um den Humerus, indem er unter Abgabe von Muskelästen an der Uebergangsstelle zwischen unterem und mittlerem Drittel an die Aussenseite und dann nach aussen von der Art. radialis, durch den Supinator long. verdeckt, in die Ellenbogenbeuge tritt, um entlang der Radialseite des Vorderarms herabzuziehen.

Der N. radialis versorgt den Triceps brachii, den Supinator longus und brevis, Extensor carpi rad. long. und brevis, Ext. dig. communis, Ext. carpi uln., Ext. poll. long. und brevis und Ext. dig. indicis. Er vermittelt die Sensibilität der Dorsalseite der Hand und Finger mit Ausnahme des Kleinfingers.

Das erste Symptom der Radialislähmung ist die Unfähigkeit zur Streckung der Hand und Finger. Die Hand hängt in charakteristischer Pronation und Beugung herab (wrist drop) — die von der Bleilähmung bekannte Haltung der Hand. In der Regel nimmt eine gewisse Flexionscontractur bald überhand. Die vom Radialis innervirten Muskeln atrophiren, die Streckung der beiden peripheren Phalangen, weil vom tiefen Ast des Ulnaris ihre Interossei versorgt sind, ist noch möglich, die der Basalphalangen aber nicht, so dass die Finger in den Metacarpophalangealgelenken flectirt stehen. Ausserdem besteht eine mehr weniger ausgedehnte Unempfindlichkeit im Gebiete der Streckseite; jedoch ist

durch die Anastomosen der Nerven und die sogenannten suppleirenden Functionen das Gebiet der Anästhesie oft sehr gering. Busch fand in einem veralteten Fall nur eine quadratzollgrosse Fläche des Handrückens unempfindlich. In veralteten Fällen treten in der Regel noch trophische Störungen hinzu.

Die Diagnose ist aus diesen Symptomen leicht zu stellen, nur muss man es sich zur Regel machen, bei Verletzungen, namentlich Humerusfracturen, in der mittleren und unteren Parthie des Arms stets

Fig. 67.



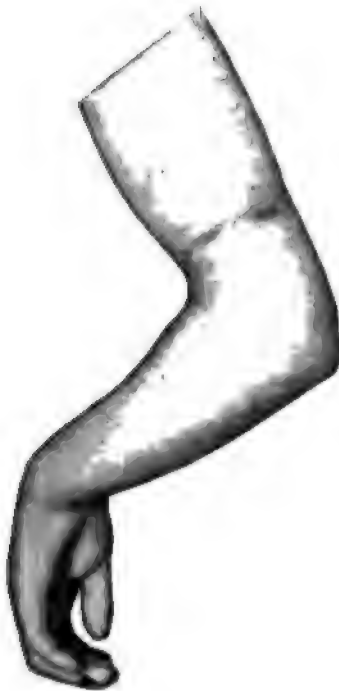

Stellung der Hand bei Radialis-lähmung.

das Verhalten des Nervus radialis zu prüfen, indem man die Hand und Finger strecken lässt.

Die Nervennaht am Radialis ist auch bei längerem Bestehen der Lähmung mit Aussicht auf Erfolg vorzunehmen. Busch hat nach 4, Pick nach 6, Nussbaum nach 9, Esmarch noch nach 16 Monaten nach der Verletzung die Secundärnaht mit Erfolg ausgeführt.

Sick hat über einen 5jährigen Knaben berichtet, bei dem die Vereinigung des bei complicirtem Oberarmbruch zerrissenen N. radialis nicht möglich war und aus dem N. medianus eine Nervenbrücke gebildet, resp. diese mit dem peripheren Radialisende vernäht wurde; nach 1½ Jahren wurde eine functionsfähige Hand constatirt, bei faradischer Reizung der Medianusbrücke trat Streckung der Finger ein, die bei längerer Reizung in Beugung überging.

Wenn auch die erstmalige Operation eine Heilung nicht erreicht, darf doch die Hoffnung nicht aufgegeben werden, da in manchen Fällen narbige Verlöthungen u. s. w. die Wiederherstellung der Leitung verhinderten, und erst nach einer zweiten Operation (Loslösung dieser Adhäsionen u. s. w.) die Lähmung beseitigt

wurde. Immerhin wird eine nicht geringe Anzahl von Fällen übrig bleiben, in denen die Radialislähmung auch operativ nicht zu heben ist und eine bleibende schwere Erwerbsbeschränkung bedingt. Für solche unheilbare Radialislähmungen ist eine 45—50procentige Unfallrente anzunehmen.

Für die Fälle nun, in denen die Naht des Nerven erfolglos ausgeführt wurde oder von vornherein unmöglich war, kamen früher lediglich die Apparate in Betracht, die mittelst elastischer Züge oder Federn dem hauptsächlich functionell störenden Symptom der Radialislähmung, der Extensorenlähmung der Hand und Finger, entgegenzutreten suchten. Heutzutage erringt aber auch hier die operative Technik Erfolge, indem die Sehnenüberpflanzung gute Erfolge erzielt; namentlich Franke hat sie bei der Radialislähmung befürwortet, indem er durch Verkürzung der Strecksehne des Extens. carpi radialis die Hand me-

chanisch in Streckstellung erhalten will und durch Ueberpflanzung einer Beugesehne (z. B. des Flexor carpi ulnaris, die sich bequem nach der Streckseite hinüberschlagen lässt) und Vernähung mit der Sehne des Extens. digit. communis das wichtigste Desiderat, nämlich die Streckfähigkeit der Finger, erreicht. Die active Streckung des Daumens kann durch Ueberpflanzen der halbirtten Sehne des Flexor carpi radialis auf die Sehne des langen Daumenstreckers geschehen, wobei auch hier der Flexor carpi radialis möglichst straff gespannt sein soll.

## 2. Verletzungen des Nervus medianus.

Der N. medianus wird in seinem Verlaufe am Oberarme nicht selten durch stumpfe und scharfe Gewalten durchtrennt, zuweilen auch

Fig. 68.



Deformität bei Medianuslähmung.

bei Fracturen, sowie bei complicirten Vorderarmluxationen nach hinten durch die in die Ellenbogenbeuge vortretende Humerusrolle gedehnt oder zerrissen. Nach Fischer betrafen von 189 Schussverletzungen der Nerven der oberen Extremität 49 den Medianus.

Da der Medianus den Pron. teres und Quadratus, die Beugemuskeln des Vorderarms, mit Ausnahme des Flexor carpi ulnaris und ulnaren Randes des Flexor digit. profund. versorgt, sowie die Muskeln



des Daumenballens mit Ausnahme des inneren Kopfes des Flexor poll. brevis und weiterhin die Sensibilität in der radialen Hälfte der Hand vermittelt, so sehen wir nach Durchtrennung des Medianus hauptsächlich Unfähigkeit zur Beugung der Hand und Finger, Unmöglichkeit der Opposition des Daumens, Gefühllosigkeit des grösseren Theils der Volarseite des Vorderarmes und der Hand. Bei länger bestehenden Lähmungen entwickelt sich Atrophie der Volarseite des Vorderarmes und des Daumenballens (Fig. 68).

Die Nervennaht des Medianus ist ziemlich oft gemacht worden, sowohl primär als secundär.

Kraussold nähte nach 2 Monaten noch erfolgreich, Létieuvant 14 Monate nach einer Granatsplitterverletzung mit Lappentransplantation ohne Erfolg, Langenbeck führte 8 Monate nach einer Schussverletzung die Excision der Narbe und Naht aus, wonach die Hand wieder gebrauchsfähig wurde. In einem Fall von Marchant war Arterie und Medianus zerrissen, und da das centrale Ende des letzteren nicht aufzufinden war, implantirte Marchant das periphere Ende in den N. ulnaris, wonach die Motilität im Verlaufe von 2 Monaten zurückgekehrt sein soll.

Auch in allmäliger Weise kann der Medianus durch Traumen geschädigt werden, indem es zu einer narbigen Strangulation des Nerven kommt.

Petersen beschreibt eine erfolgreiche Dehnung des N. medianus und Befreiung desselben aus einer ihn taillenartig einschnürenden Narbe bei einem 4 $\frac{1}{2}$ jährigen Knaben, bei dem sich nach complicirtem Oberarmbruch (ohne allen einschnürenden Verband) ischämische Muskellähmung entwickelt hatte. Nach der Operation war wenigstens die active Streckung in viel besserem Maasse möglich, und Patient konnte leicht einen Gegenstand zwischen Daumen und Hand halten.

Auch Drucklähmungen im Gebiet des N. medianus infolge längeren Liegens des Esmarch'schen Schlauches wurden beobachtet (Langenbeck). Insbesondere haben aber Neuralgien im Gefolge von Medianusverletzung zuweilen Anlass zu operativem Eingreifen gegeben.

Weir Mitchell hat in einem Fall von hartnäckiger Lähmung und Neuralgie nach Schussverletzung des Medianus und Ulnaris (4 Daumenbreit über dem Condylus int.) 10 cm vom N. medianus reseziert, Stewart resezirte 7,6 cm des Medianus wegen heftiger Neuralgie nach Schussverletzung. Ebenso erreichte Kuby in einem Fall von Medianusneuralgie Heilung durch die Resection der kolbig aufgetriebenen Stelle des Nerven, aber mit Zurückbleiben der motorischen und sensiblen Lähmung.

Der Medianus ist in der ganzen Länge des Oberarmes am Innenrand des Musc. biceps als Begleiter der Arterie zu finden und zwar in der oberen Hälfte des Oberarms nach aussen von dieser, in der unteren an der Innenseite derselben. Der Nerv ist meist durch die Haut palpabel und daher seine Blosslegung zu eventueller Dehnung u. s. w. leicht auszuführen.

### 3. Verletzungen des Nervus ulnaris.

Der N. ulnaris wird am häufigsten in der Ellenbogengegend, seltener am Oberarm verletzt, auch bei Fracturen, besonders schrägen

Condylenfracturen, kann er Schädigungen erfahren. Nach Fischer's Statistik treffen von 189 Schussverletzungen der Nerven der oberen Extremität 38 auf den N. ulnaris.

Da der N. ulnaris den Flexor carpi ulnaris und zum Theil den Flexor digit. profund., Adduct. poll. brevis, die Muskeln des Kleinfingerballens und medialen Lumbricales, Palmaris brevis und die Interossei versorgt und die Sensibilität auf der ulnaren Volar- und Palmarfläche vermittelt, so bedingt seine Lähmung Unfähigkeit zur Streckung der peripheren Phalangen und zur Spreizung der Finger, weiter Unfähigkeit der Bewegungen des Kleinfingers und der Beugung der Grundphalangen. Längerer Fortbestand der Lähmung führt durch entsprechende Muskelatrophien zu der typischen Ulnariskralle (Greifenklaue, s. Fig. 69), die sich hauptsächlich durch Atrophie des Kleinfingerballens, theilweisen Schwund des Daumenballens und Krallenstellung der Finger kennzeichnet. Häufiger kommt es bei veralteten Ulnarislähmungen zu trophischen Störungen, Ulcerationen, Störungen im Nagelwachsthum u. s. w., besonders an dem Kleinfinger (Fig. 69).

Fig. 69.



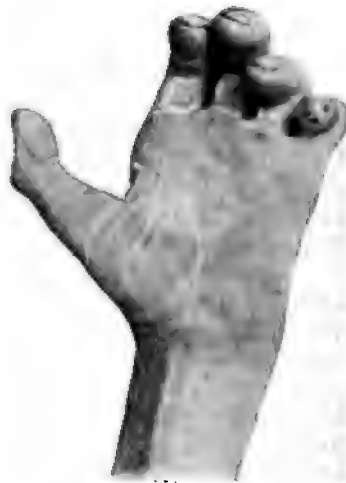

Deformität bei Ulnarislähmung (Ulnariskralle).

Nach Durchtrennung des N. ulnaris wird die Nerven-naht primär oder secundär vorgenommen. Zuweilen bleibt auch nach erfolgreicher Naht der Kleinfinger atrophisch und in Beugecontractur.

Ich hatte gelegentlich einer Nekrotomie bei einem 14jährigen Knaben das Missgeschick, den in dichtes schwieliges Gewebe eingebetteten Ulnaris zu durchtrennen, die sofort ausgeführte Nerven-naht hatte vollständigen Erfolg und blieb nur der Kleinfinger später unbedeutend im Wachsthum zurück.

Auch Neuralgien des Ulnaris wurden durch narbige Verlöthungen nach Phlegmonen, Schusswunden u. s. w. zuweilen beobachtet und erforderten unter Umständen operative Hülfe.

Agnew resedirte in einem Fall von Neuralgie des Ulnaris nach wiederholter Fractur des Humerus mit Ankylose von Schulter und Ellenbogen 37 mm vom N. ulnaris und erzielte dadurch Heilung der Neuralgie, allmählig trat auch Wiederherstellung der Mobilität und Sensibilität ein.

#### Literatur.

- Kölliker, Verletzungen und chirurgische Erkrankungen der peripheren Nerven. Deutsche Chir. 1890, Lief. 34, b. — Schede, Chirurgie der peripheren Nerven und des Rückenmarks. Handb. d. spec. Therapie d. inn. Krankh. v. Pentsold u. Stintzing Lief. 37. Jena 1898. Literaturverzeichnis. — Tillauz, Des affect. chir. des nerfs. Thèse de Paris 1866. — Weir Mitchell, Morehouse u. Keen, Gunshot wound and other injuries of nerves. Philadelphia 1864.
- Nervennaht, Nervenplastik, Nervendehnung: G. Assaky, De la suture des nerfs à distance. Paris 1896. — D. Etzold, Ueber Nervennaht. Deutsche Chir. Bd. 29, 5 u. 6. — W. Gletsch, Beitrag zur Nervennaht. Beitr. z. Chir. Bl. 10. — Kraussold, Ueber Nervendurchschneidung und Nerven-naht. Volkmann's klin. Vortr. Nr. 132, 1878. — Nicolson, Sur la suture des nerfs. Revue de chir. 1895, 7.

— *Schilling*, Ueber Nervennaht bei Verletzung peripherer Nerven. Diss., Bonn 1897. — *H. Tillmanns*, Ueber Nervenerkrankungen und Nervennaht. Arch. f. klin. Chir. Bd. 35. Literaturverzeichnis. — *C. Vanlaere*, De la suture des nerfs. Bruxelles 1889. — *E. Weissenstein*, Ueber die sec. Nervennaht. Bruns' Beitr. z. klin. Chir. I. — *Vogt*, Die Nervenendehnung als Operation in der chir. Praxis. Leipzig 1877. — *Ders.*, Beiträge zur Neurochirurgie. Deutsche Zeitschr. f. Chir. Bd. 7. — *Glück*, Nervenplastik. Deutsche med. Wochenschr. Bd. 16, 18. — *Ders.*, Berl. klin. Wochenschr. 1888, Nr. 45. — *Gleits*, Beiträge zur Nervennaht. Bruns' Beitr. z. klin. Chir. Bd. 10. — *Fulpius*, Sehnenüberpflanzung bei Lähmungen und Lähmungsdiffomilitäten am Fuss und insbes. an der Hand. Berl. klin. Wochenschr. 1898, S. 817.

## Capitel 5.

### Fracturen des Humerusschaftes.

Die Brüche des Oberarmschaftes, d. h. des Oberarms in dem Gebiet vom Ansatz des M. pectoralis major bis zur Ursprungsstelle des M. supinator longus, rechnen zu den häufigen Fracturen (5,3 Procent aller Knochenbrüche nach Bruns, 53 Procent der Humerusfracturen nach Riethus).

Die unvollständigen Brüche (Infractionen, Fig. 70) sind selten und betreffen nur das kindliche Alter. Die vollständigen Fracturen sind vorzugsweise schräge Brüche, welche am häufigsten schräg von oben nach unten vorne und unten innen verlaufen. Selten sind Querbrüche und äusserst selten Längsbrüche (Fig. 71). Man beobachtet auch Biegebungsbrüche mit Ausbrechen eines seitlichen dreieckigen Stückes und Torsionsbrüche (Spiralbrüche), die mit langen spitzen Bruchenden einhergehen.

Bei Brüchen durch directe Gewalteinwirkung kommt es häufig zu Splitterbrüchen, unter Umständen zu sogenannten Doppelbrüchen, bei denen ein ganzes Stück aus der Continuität des Schaftes ausgebrochen ist.

Die grosse Mehrzahl der Humerusfracturen sind subcutane (nach Chudowzky 79,5 Procent), nur 15 Procent treffen auf offene Fracturen. Bei Maschinenverletzungen sieht man nicht selten die Fractur des Oberarmschaftes noch mit Luxation des oberen oder unteren Gelenkes oder mit gleichzeitigen Fracturen des Vorderarmes, der Hand etc. einhergehen.

Was die Entstehung des Oberarmbruches anlangt, so sind Fälle bekannt, in denen derselbe in utero oder während der Entbindung (zumal beim Lösen der Arme) zu Stande kam. Die gewöhnliche Entstehung ist die durch directe Gewalteinwirkung, wie durch Fall gegen eine Treppenkante u. dergl., Schlag, Ueberfahung etc., weniger häufig durch indirecte Gewalteinwirkung, wie durch Fall auf den Ellenbogen oder die vorgestreckte Hand, endlich verhältnissmässig nicht so selten durch Muskelaction, wie beim Fechten, Werfen eines Steins, beim Peitschenknallen, Fehlschlagen, beim Lawn-Tennisspiel etc. (unter 85 von Gurlt zusammengestellten Fällen von Fracturen durch Muskelzug betrafen 57 den Oberarm).

Spontanfracturen des Humerus kommen gelegentlich geringer Anlässe bei centralen Leiden (Osteopsathyrosis) und localen Knochenleiden, wie gummösen Affectionen, Erweichungscysten des Knochens oder malignen Neubildungen vor. Die grosse Mehrzahl der Spontanfracturen des Armes ereignet sich bei mit neurotischen Störungen behafteten Kranken, besonders bei Tabes und Syringomyelie. P. Bruns hat die Spontanfracturen bei Tabes und die neurotischen Formen der Knochenbrüchigkeit eingehender besprochen und betont auch das häufige Vorkommen bei Geistes-

kranken, speciell Paralytikern. In  $\frac{1}{4}$  der Fälle handelte es sich um mehrfache Fracturen (1mal 14, 1mal sogar 36 Fracturen).

Bezüglich der bei bösartigen Tumoren eintretenden Spontanfracturen ist hervorzuheben, dass auch sie consolidiren können, weil man sonst in der Diagnose irre werden könnte. Ich sah Spontanfractur im oberen Theil der Humerusdiaphyse durch einen im Mark herangewachsenen Krebsknoten bei einer älteren Frau, die ich früher wegen Carcinom der Nase operirt hatte; es war kein locales Recidiv aufgetreten.

Die Symptome der Diaphysenbrüche des Humerus bestehen meist in Veränderung der Form und in Verkürzung des Arms. Wenn

Fig. 71.



Fig. 70.



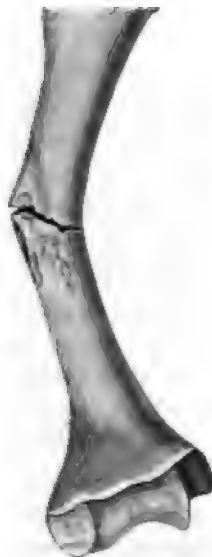

Infraction des Humerus.

Längsfractur des Humerus. (Nach Forriep.)

auch, zumal bei queren Fracturen, die Bruchflächen gut an einander liegen und nicht viel von einander abweichen, so fehlt doch selten Achsenknickung und Rotation um die Längsachse. Bei den Brüchen unter dem Deltoideusansatz kann die winklige Knickung sehr wenig auffallend sein, beziehungsweise erst beim Versuch zur Abduction hervortreten. Eines der wichtigsten Symptome, zumal bei Kindern, ist die Störung der Function und der Schmerz: Der Arm hängt mehr oder weniger schlaff herab und bei einem Bewegungsversuch tritt heftiger Schmerz auf. Bei passiven Bewegungen constatirt man leicht abnorme Beweglichkeit an der Stelle der Fractur und fühlt dabei Crepitation; letztere kann bei sehr schrägen Fragmenten (Spiralbrüchen), bei denen es leicht zur Muskelanspiessung und Interposition von Muskelfasern kommt, auch fehlen.



Was die Dislocation im Speciellen anlangt, so wird bei Fracturen oberhalb des Deltoideusansatzes in der Regel das obere Fragment, durch die *Mm. pectoralis maj., teres maj. und latiss. dorsi* nach innen, das untere durch den *M. deltoideus* nach aussen gezogen, so dass ein nach aussen offener Winkel entsteht. Bei Fracturen unterhalb des Deltoideusansatzes wird das obere Fragment durch den Deltoideus nach oben und aussen, das untere durch die elastische Retraction des Triceps nach hinten oben verschoben.

Die Diagnose stützt sich neben der gestörten Function, dem Bruchschmerz, der winkligen Knickung und Abweichung der Oberarmachse, hauptsächlich auf den Nachweis abnormer Beweglichkeit und die Crepitation; oft genügt die blosse Inspection, um die Dislocation, den eckigen Vorsprung eines Fragmentes zu sehen. Die Röntgographie stellt auch hier ein wichtiges diagnostisches Hülfsmittel dar, besonders um die genaueren Details des Bruches, Fissuren, Neigung zur Dislocation etc. schmerzlos zu ermitteln.

Fig. 72.



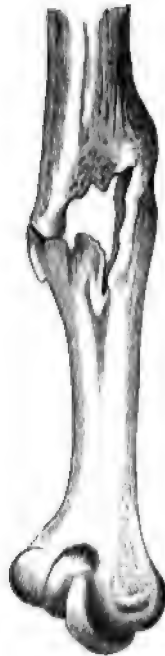

Geheilte compli-  
cirte Splitterfrac-  
tur des Humerus  
mit spärlichem  
brückenförmigem  
Callus infolge Aus-  
stossung zahl-  
reicher Splitter  
und Sequester.  
(Nach Bruns.)

Die Prognose der Oberarmfracturen ist im Allgemeinen günstig, die grosse Mehrzahl derselben heilt bei jüngeren Individuen in 25—30 Tagen, bei Erwachsenen in 4—5 Wochen. Chudowzky berechnet 44,6 Tage als durchschnittliche Heilungsdauer. Bezüglich der „Unfallfolgen“ constatirt Hänel, dass 72 Procent der Fälle zur Wiederherstellung kommen, und zwar 37 Procent innerhalb der Karenzzeit, dennoch berechnet er die Durchschnittsdauer der hierzu nöthigen Zeit auf 6,6 Monate. Selbst mehrfache Brüche geben bei richtiger Behandlung eine gute Prognose; so hat kürzlich Schinzinger einen Fall von 3facher Fractur des Humerus mitgetheilt, der ohne Verkürzung heilte.

Splitterbrüche bedürfen natürlich länger zur Heilung, immerhin tritt auch nach der Abstossung ausgedehnter Splitter in der Regel die Consolidation ein. Im Allgemeinen sind Verzögerungen der Heilung und Pseudarthrosen am Humerus besonders häufig, sei es dass Neigung zur Callusbildung hier leichter fehlt und Muskelinterposition häufiger vorkommt oder speciell die Behandlung ungenügend ist.

Die functionelle Prognose ist bei starkem Callus oder winkliger Heilung nicht immer günstig. Bei den Fracturen in der oberen Partie des Schaftes ist oft die

Function des Schultergelenkes, namentlich die Erhebungsfähigkeit des Armes lange beeinträchtigt, bei den tiefen Fracturen bleibt die Function des Ellenbogengelenkes oft lange behindert und ist die Gefahr einer Versteifung um so grösser, je näher die Fractur dem Ellenbogen ist und je mehr die Dislocation der Fragmente bestehen bleibt. Die Fracturen in der Mitte und unteren Hälfte des Schaftes gefährden, wie bei den Complicationen näher zu besprechen ist, hauptsächlich den Nerv. radialis.

Die erste Aufgabe der Behandlung, die Reposition der Fragmente, geschieht in der Regel so, dass ein Gehülfe von der anderen Seite her die Schulter fixirt, ein zweiter bei gebeugtem Vorderarm mit über den Epicondylen angelegten Händen in der Achse des abducirt gehaltenen Armes extendirt, während der Chirurg die Fracturenden entsprechend coaptirt. Nach der Reposition ist darauf zu achten, dass Epicondylus extern., Tuberculum majus und Akromion in einer Linie stehen.

Die Retention geschieht am besten zunächst durch einen der verschiedenen Schienenverbände, bei denen unter allen Umständen darauf zu achten ist, dass Schulter und Vorderarm in den Verband mit einbezogen sein müssen und dass kein schädlicher Druck in der Axilla und auf die Epicondylen, besonders den prominenten Epicond. int. ausgeübt wird. Sehr gut lassen sich flach rinnenförmige Holzschienen für den ersten Verband benützen, wie bei dem Desault'schen Verband, bei dem je eine Schiene aussen hinten und vorn am Arme angelegt wird. Sehr geeignet sind hier auch die Gypshanf- und Gyps-treotschienen, die man von der Schulter an der Aussenseite des Armes und der Dorsalseite des Vorderarmes entlang anlegt und nach der Härtung mit Binden befestigt. Bei wenig Neigung zur Dislocation sind Bleischienen, mit appretirten Binden fixirt, gut brauchbar, auch eignen sich Pappschienen dazu, die man durch sagittale, parallele Einschnitte bis zu  $\frac{1}{3}$  der Dicke zu einem System von 1 cm breiten an einander liegenden Schienen adaptirt und für den Einzelfall entsprechend zurechtschneidet. Ebenso sind Schienen aus plastischem Filz, sowie Leder-, Guttapercha-, Cellulose-, Aluminiumschienen bei Oberarmfracturen gut verwendbar. Auch das Bandeisen lässt sich gebrauchen (Aikens, Port, Köppen) und hat den Vortheil, dass man bei complicirenden Wunden guten Zugang hat, und — indem man beim Anmessen 2—3 cm von Schulter und Vorderarm entfernt bleibt — leicht Extension damit erreichen kann.

Nach Köppen wird ein 2 cm breites,  $\frac{1}{4}$  mm dickes Bandeisen entsprechend zurechtgebogen und unter Polsterung der Brust und des Armes derart applicirt, dass sein eines Ende vom Thorax über das Schlüsselbein und die Schulter und von der hinteren äusseren Fläche des Oberarms bis zum Ellenbogen, sein anderes Ende von der Dorsalseite des rechtwinklig gebeugten Vorderarmes bis zur ersten Phalanx reicht. Es wird zunächst am Thorax durch Binden oder Heftpflastertouren befestigt, dann am Vorderarm und zuletzt über ihm der Arm bandagirt.

Für Fälle, in denen die Retention am besten in leicht abducirter Stellung erfolgt, sind die vernickelten Schienenapparate von Koch, welche aus einer dem Stamm anliegenden Schiene und einem gegen diese winklig gebogenen Oberarmtheil bestehen, ganz zweckmässig. Das früher so beliebte Middeldorpf'sche Keilkissen (Fig. 73) kann auch jetzt noch als ein recht zweckmässiger Apparat gelten, auf dem der Arm in mässig abducirter Lage sich gut fixiren lässt. Port stellt einen improvisirten Triangelverband aus starken Blechstreifen her.

Vor primär angelegten, circulären Gypsverbänden ist im Allgemeinen zu warnen, da sie beim Abschwellen des Gliedes die Retention nicht sicherstellen. Dagegen empfiehlt sich bei stärkerer Verkürzung ein Verband mit Extension in der Längsachse des Armes. Eine



der einfachsten Formen der Extension ist die Anwendung einer Heftpflasteransa mit in der Richtung des herabhängenden Armes wirkendem Gewicht (Hamilton) (Fig. 74). Die Vorrichtungen mit Achselkrücke (Dumreicher) haben den Nachtheil, dass sie unter Umständen Druck auf die Nerven und Gefässe der Axilla bedingen.

Gleiche Vortheile, wie die Gussenbauer'sche Extensionsschiene für den Oberarm, hat, wie ich an zahlreichen Fällen erprobte, die Bardenheuer'sche Extensionsschiene, bei der eine gepolsterte, gut sich anpassende, mit Riemen zu fixirende Schulterkappe die Contraextension darstellt, während die permanente Extension mittelst Heftpflasteransa durch eine Spiralfeder erreicht wird; bei Neigung zu seitlicher Dislocation der Fragmente kann überdies durch seitliche

Fig. 73.



Middeldorpf's Keilkissen.

permanente Züge entsprechend eingewirkt werden. Die Schiene hat den grossen Vortheil, dass sie sich für beide Seiten entsprechend stellen und für verschiedene Grössen adaptiren lässt (Fig. 75).

Alle diese ambulant zu tragenden Apparate sind besonders bei alten oder an inneren Affectionen leidenden Personen am Platze, denen eine längere Rückenlage gefährlich wäre. Wenn man die längere Bettruhe nicht zu scheuen braucht, oder der Verletzte wegen anderweitiger Verletzungen eine liegende Stellung einnehmen muss, ist die Heftpflastergewichtsextension nach Bardenheuer sehr zweckmässig: die Contraextension wird durch die Schwere des in Rückenlage ruhenden Körpers gegeben oder an der Schulter mittelst Gewichtszug etablirt, und die Extension an dem auf einem Tischchen oder Brett (neben dem Patienten) ruhenden supinirten Vorderarm ausgeübt. Unter Umständen kann eine Querextension beigelegt werden, wenn ein Bruchende die Tendenz hat, seitlich abzuweichen.

Lossen hat zur Gewichtsextension einen zweckmässigen Lagerungsapparat angegeben, der aus einer starken rechtwinklig gebogenen, zum Gebrauch für rechts und links jederseits flach ausgehöhlten Holzschiene besteht, die am oberen Ende der Krümmung des Thorax entsprechend ausgeschnitten und an dem Winkel ein ovales Loch für den Condylus internus hat; eine am Winkel angebrachte Verlängerung trägt eine kleine Messingrolle, über die die Extension geleitet wird, während als Gegenzug ein um den Thorax geschlungenes Handtuch dient, das an der anderen Seite befestigt wird. Zwei an die seitliche Bettwand anzuschraubende stellbare, hölzerne Füßchen stützen die Schiene, deren oberes Ende auf Kissen gelagert wird.

Fig. 74.

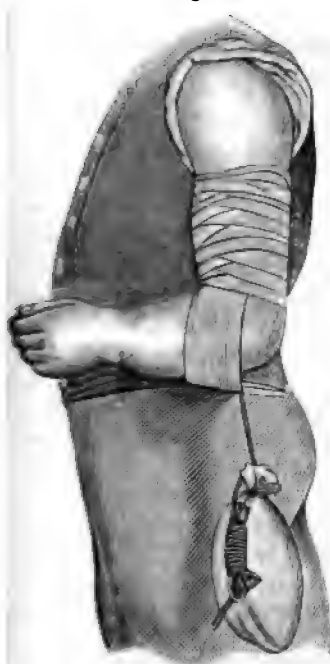

Extension mit Heftpflasteransa-  
nach Hamilton.

Fig. 75.



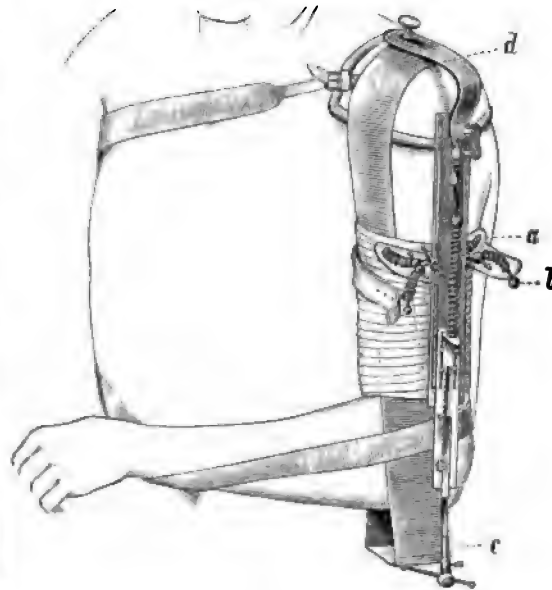

Extensionsschiene nach Bardenheuer.

Bei den offenen Fracturen des Humerus, bei denen eine Verunreinigung der Wunde anzunehmen ist, wird man gequetschte Gewebspartien wegschneiden, Gegenöffnungen anlegen und die Wunde mittelst Irrigation reinigen und tamponiren. Unter Umständen tritt noch die Entfernung gänzlich gelöster Splitter hinzu, sowie die Abtragung spitziger Bruchstücke. Desgleichen kann manchmal die operative Fixirung, d. h. die Befestigung der Fragmente durch die Knochennaht oder durch entsprechende Schrauben und Schienen in den Vordergrund treten, wobei ich jedoch vor dem einfachen Nageln oder einer einzelnen Klammer als nicht sicher fixirend warnen möchte. Bei weiter vom Periost entblössten oder durch Einbohrung ins Erdreich etc. stärker beschmutzten Fragmenten wird man eine Abtragung oder Anfrischung der Bruchenden vornehmen, resp. sie V-förmig oder



treppenförmig formen, um sie dann durch die Knochennaht sicher zu fixiren.

#### Literatur.

*Bardeleben*, Die Verletzungen der oberen Extremitäten. Deutsche Chir. 1886, Lief. 63a. — *P. Bruns*, Die Lehre von den Knochenbrüchen. Deutsche Chir. Lief. 27. — *Charon*, Etude sur le traitement des fractures du bras etc. Paris 1886. — *Gurtl*, Knochenbrüche II. Abth. — *K. Gussenbauer*, Eine neue Extensionschiene für den Oberarm. Wiener med. Wochenschr. 1874, 3. — *J. Hennequin*, Fract. de l'humérus. Revue de chir. 1887. — *Bruns*, Die Spontanfracturen bei Tabes. Berl. klin. Wochenschr. 1881/2. — *Heusner*, Zur Behandlung der Oberarmbrüche. Deutsche med. Wochenschr. 1894, S. 196. — *O. Küstner*, Die typ. Verletzungen der Extremitätenknochen des Kindes durch den Geburtshelfer. 1877.

#### Capitel 6.

### Complicationen der Fracturen des Humerusschaftes mit Gefäss- und Nervenverletzungen.

1. Complication der Oberarmfractur mit Gefässverletzung ist relativ selten und meist von schwerer Bedeutung. Ausser den Verletzungen der Arteria brachialis bei offenen Fracturen sind Fälle beobachtet, in denen die Arterie besonders bei durch Ueberfahrung entstandener Fractur bloss gequetscht oder auch die Innenhäute des Gefässes zerrissen waren; in anderen Fällen kam es zu einer Abplattung oder einem Verschlusse des Gefässes durch ein gegen dasselbe andrängendes Bruchstück oder zu völliger Zerreiſung (Holt, Demele, Pautier u. A.), seltener wird das Gefäss nur durch einen Splitter angespiess.

Die Erscheinungen sind natürlich ausserordentlich verschieden, je nachdem es sich um eine offene Arterienverletzung oder subcutane Compression oder Zerreiſung handelt. Im letzteren Falle entwickeln sich die Erscheinungen eines Aneurysma oder gar die der Gangrän.

Die Prognose wird durch die Arterienverletzung stets eine ernste. Es sind zwar Fälle bekannt, in denen arterielle Blutungen bei complicirter Fractur zu primärer Ligatur der Arterie nöthigten und der Arm erhalten wurde, auch beobachtete man Fälle, in denen der Arm mehrere Tage pulslos und kühl war, und doch unter Einwickelung mit warmen Binden eine conservirende Behandlung mit Erfolg durchgeführt wurde, wie in einem Fall von Charles Cotton, in dem der Puls erst am 8. Tage wiederkehrte. Immerhin bleibt die Gefahr der Gangrän in derartigen Fällen eine drohende, und sobald sich Zeichen beginnenden Brandes ergeben, wird die Amputation nicht zu umgehen sein. In leichten Fällen kann die Gefässverletzung später ischämische Muskelcontracturen im Gefolge haben.

Petersen erwähnt einen Fall ischämischer Muskellähmung bei einem 4½-jährigen Mädchen, das durch Fall von einer Leiter eine complicirte Humerusfractur erlitt, bei der das obere Bruchstück die Haut dicht oberhalb des Ellenbogengelenks durchstossen hatte; die Heilung erfolgte in 6 Wochen, doch entwickelte sich eine allmählig hochgradige Abmagerung, Ellenbogen und Handgelenk konnten nicht mehr gestreckt werden, die Finger nur, wenn das Handgelenk in starke Beugung gebracht wurde; active Beugung war ganz unmöglich, der Radialpuls nicht deutlich, auch die Sensibilität war besonders an den Fingern beträchtlich herabgesetzt, die stärksten faradischen Ströme wurden von dem Kinde ohne

merzlässung ertragen. Bei der Operation fand sich am N. medianus eine bedeutende Einschnürung durch blutreiches, straffes Bindegewebe, die Arterie oberhalb der Hautnarbe und unterhalb der erweiterten Seitenäste war peripher verengert, dass sie in einen fadenförmigen, dünnen Strang überging. Durch öftige Massage und Bewegungen wurde besonders die active Streckung viel besser, und das Mädchen konnte bald selbst kleine Gegenstände zwischen Daumen und Hand fassen.

2. Die Complication der Humerusfractur mit Nervenverletzung ist von grösster praktischer Bedeutung. Besonders über die Radialislähmungen bei Oberarmbrüchen, eine relativ häufige Complication, sind in den letzten Jahren eine Reihe von wichtigen Arbeiten erschienen, und sind auch hier die Erfahrungen der Unfallversicherung von grossem Werthe.

Bruns constatirt auf 189 Nervenverletzungen bei Fracturen 138 solche der oberen Extremitäten, darunter 77mal Verletzung des Radialis, 19mal des Ulnaris, 1mal des Medianus. Zweifellos ist die relative Häufigkeit der Radialislähmung bei Fracturen eine grosse, wenn auch die von Bruns berechneten 8,4 Procent vielleicht etwas hoch erscheinen und Riethus nach den Beobachtungen der Leipziger Klinik nur in 4,1 Procent der Humerusfracturen diese Complication beobachtete.

Die Radialisverletzung ereignet sich am häufigsten bei Fracturen des mittleren Drittels (69,2 Procent Riethus); nach der Statistik von Bruns betrafen 52,1 Procent der Fälle das mittlere, 38,2 Procent das obere Drittel des Humerus. Es ist das aus der anatomischen Lage des Nerven, der den Humerus in einer langen Spirale umkreist, leicht verständlich. Am häufigsten führen die directen Schädigungen bei Überfahrunge, Auffallen kantiger Gegenstände auf den Arm etc., sowie die Torsionsfracturen (bei Maschinenunfällen etc.), zur Verletzung des Radialis, zumal wenn es zu ausgedehnter Verschiebung der Fragmente kommt, so dass der Radialis über ein scharfes Fragment gezerzt oder gar von einem solchen durchtrennt wird. Die Radialisverletzung kann auch von der Fractur unabhängig (zugleich mit dieser) durch die äussere Gewalteinwirkung entstehen oder seltener als directe Folge des Knochenbruches.

Wir unterscheiden nun zweckmässig die Fälle, in denen die Radialislähmung mit der Fractur eintritt und dieselbe unmittelbar nach der Fractur nachweisbar ist (primäre Radialislähmung) und jene, in denen sie erst im späteren Verlaufe entsteht (secundäre Radialislähmung). Die erstere ist der Entstehung nach eine Contusionslähmung, letztere eine Compressionslähmung (Riethus).

Primäre Radialislähmung bei Humerusfractur. Nach dem anatomischen Befunde wird man die Fälle, bei denen die Continuität des Nerven erhalten, von denen trennen, bei denen die Continuität des Nerven aufgehoben ist. Die letzteren Fälle sind sehr selten. (Bruns zählt auf 79 Fälle nur 3 mit Continuitätstrennung.) Bei ersteren kann es sich lediglich um Contusion des Nerven durch die äussere Gewalt, um Zerrung oder Quetschung durch dislocirte Fragmente oder um Interposition desselben zwischen die Fragmente handeln oder gar um Anspießung durch einen scharfen Splitter. Aber auch



bei scheinbar erhaltener Continuität kann die Nervensubstanz innerhalb des Neurilemms ganz zerquetscht sein.

Gosselin sah einen Fall von Radialislähmung bei subcutaner Diaphysenfractur, der zur Obduction kam, wobei sich die Spitze des oberen Fragmentes in der Nähe des Nerven und diese blutig infiltrirt fanden. Das Neurilemm war an der betreffenden Stelle zwar erhalten, in 3—6 mm Ausdehnung aber mit röthlichem Brei erfüllt, in dem nur wenige intacte Nervenfasern zu finden waren.

In den Fällen mit Continuitätstrennung kann der Nerv zerrissen oder abgequetscht oder durch eine scharfe Fragmentkante (besonders bei Torsionsfractur) förmlich abgeschnitten sein, d. h. die Enden können mehr zerfetzt oder mehr scharf sein.

Die Symptome der Radialisverletzung bei Fracturen sind natürlich nach dem Grade derselben und der Art der Gewalteinwirkung verschieden; bei blosser Contusion des Nerven kann es sich um Sensibilitätsstörungen und kurz dauernde Paresen handeln, häufiger sind aber völlige Lähmungen mit der in schlaffer Beugestellung herabhängenden Hand. Ihre Erhebung ist aufgehoben, ebenso die Extensionsfähigkeit der Grundphalangen (während die beiden peripheren Glieder, wie oben auseinandergesetzt wurde, gestreckt werden können). Die Streckung und Abduction des Daumens ist aufgehoben, ebenso die Beugung desselben, nur Adduction und Opposition sind ausführbar. Bei sehr hoher Schädigung des Radialis kann auch der Triceps noch theilhaftig sein, wie dies Middeldorpf in einem Falle hoher Oberarmfractur sah.

Die Diagnose sollte in jedem Fall sicher gestellt und möglichst auch die Art der die Functionsstörung bedingenden Schädigung festgestellt werden, was allerdings oft schwer, ja unmöglich sein kann. Nicht selten wird die Diagnose versäumt, da die Erscheinungen der Fractur zumal in den mit Wunden complicirten Fällen das vorwaltende Moment sind. Es soll jedenfalls als allgemeiner Grundsatz gelten, in allen Fällen von Humerusschaftfractur, besonders in denen der Mitte und des unteren Drittels, das Verhalten des Radialis zu prüfen.

Die primären Radialislähmungen bei Humerusfractur, besonders die nicht vollständigen, also wohl nur auf Contusion beruhenden behandelt man zunächst expectativ, so lange keine Steigerung der Lähmungserscheinungen beobachtet wird (Riethus). Hat man Grund, aus dem Auftreten heftiger Nervenschmerzen bei Friction der Bruchenden auf Interposition des Nerven zwischen die Fragmente zu schliessen, so wird man durch Manipulationen (Extensions- und Circumductionsbewegungen) den Nerven aus der Bruchspalte frei zu machen suchen (wie dies Ollier in einem Falle gelang); wenn dies nicht gelingt, muss der Nerv frei gelegt werden. Dies gilt auch für alle primären Radialislähmungen, bei denen die Lähmung nicht in wenigen Tagen zurückgeht, da uns ein sicheres Merkmal für die Unterscheidung, ob Continuitätstrennung des Nerven vorliegt oder nicht, nicht zu Gebote steht. Bei Continuitätstrennung des Nerven muss die Nervennaht sofort ausgeführt werden (betreffs der Technik s. o. S. 159).

Von einer secundären Radialislähmung bei Humerusfracturen kann man natürlich nur dann sprechen, wenn man direct, nachdem die

Fractur entstanden, sich von der intacten Function dieses Nerven überzeugt hat und somit ein Uebersehen der Nervenstörung im Anfange ausgeschlossen ist.

Als Ursache der secundären Lähmung ist stets ein auf den Nerven wirkender Druck anzusehen; sie ist eine Compressionslähmung und kann entweder nur durch eine Strangulation des Radialis durch Narbengewebe (Busch), welches ihn fest an den Knochen presst oder häufiger durch Fixation gegen eine abnorm entwickelte Callusstelle, ein kantig vorstehendes Fragment oder einen exostosenartigen Vorsprung bedingt sein, an welchem der Nerv flachgedrückt resp. abgelenkt ist. Die Compression des Nerven kann auch seitens des Callus bedingt sein, indem der Radialis in einen förmlichen Tunnel des Callus eingeschlossen und an einer Stelle oder im ganzen Verlauf desselben comprimirt wird. Selten fand sich der Nerv nur durch einen innerhalb des Knochenkanals vorragenden Knochenstachel verdünnt (Ollier) oder in demselben bajonettartig geknickt (Busch, Tillaux); zuweilen war der Nerv stellenweise verdünnt und dazwischen verdickt, perlschnurartig oder in knöchernen, fibrösen Kanal unverschieblich eingeschlossen und von zahlreichen Knochenadeln angespiesst (Delens). Nur in einem Falle von Czerny war der Nerv winklig über ein scharfes Fragment geknickt und durch die Bewegungen abgeschürft, so dass neben der Compression eine Art Usur des Nerven vorlag. Unter meinen eigenen Fällen fand ich narbige Fixation des Nerven gegen einen abnorm entwickelten Callusvorsprung als die häufigste Ursache der secundären Radialislähmung bei Humerusfracturen, nämlich unter 4 Fällen 3mal. In solchen Fällen treten die Lähmungserscheinungen erst während oder nach der Consolidation allmählig auf und werden meist erst nach 1-2 Wochen oder zuweilen erst bei der Abnahme des Verbandes (nach 4-6 Wochen) erkannt. Die sensiblen Störungen sind dabei oft auffallend geringe.

Für die Diagnose der anatomischen Veränderungen wird unter Umständen die Röntgenographie gute Dienste leisten.

Die Prognose dieser secundären Lähmungen ist nur bei operativem Eingreifen günstig, d. h. nur durch dauernde Beseitigung der Nervencompression, Befreiung des Nerven aus den comprimirenden Narbenmassen oder aus dem einengenden Knochenkanal kann die Function des Radialis wieder hergestellt werden; allerdings benötigte es meist fast 1 Jahr, bis das geschah. Auch in veralteten Fällen darf man die Hoffnung nicht aufgeben, erzielte doch Kennedy noch nach 1 Jahr Erfolg und Busch 16 Monate nach der Verletzung noch eine völlige Wiederherstellung.

Die Behandlung hat in den Fällen, in denen der Nerv durch

Fig. 76.



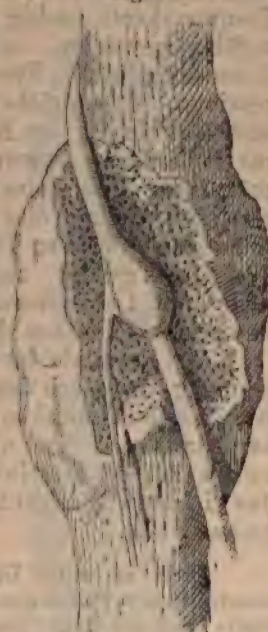

Auslösung des N. radialis aus dem Callus einer Humerusfractur durch Resection des Callus. (Nach Ollier.)



schwierige Bindegewebsmassen an den Knochen gelöthet ist, die Aufgabe, denselben aus der Narbenmasse freizupräpariren (Neurolyse). Ist der Nerv über eine Fragmentkante oder einer Verdickung des Callus gedehnt und plattgedrückt, so muss der ihn comprimirende Knochentheil mit dem Meissel abgetragen werden. Meist empfiehlt es sich, den Nerven bei solchen Operationen oberhalb und unterhalb der Schädigungsstelle blosszulegen und dann seinem Verlaufe zu der Compressionsstelle zu folgen. Die Führung des Meissels muss besonders in den Fällen von tunnelartig comprimirendem Callus mit grosser Vorsicht geschehen, zumal da die Richtung des Knochenkanals durchaus nicht immer eine gerade, sondern zuweilen eine gebogene oder winkelig geknickte ist. Findet sich der Nerv über einer prominenten Fragmentkante narbig plattgedrückt und anscheinend definitiv leitungsunfähig geworden, so wird die betreffende Stelle resectirt und die im Gesunden gesetzten Trennungsflächen werden mit einander durch die Naht vereinigt. Das gleiche gilt natürlich für die Fälle, in denen eine Continuitätstrennung des Nerven durch ein scharfes Fragment erst secundär zur Behandlung kommt; die aus den schwierigen Narbenmassen freipräparirten Enden des Nerven werden angefrischt und durch die Naht vereinigt. Gelingt dies nicht ohne Spannung, so kann man eine Knochentrinne von grösserer Tiefe aus dem Humerus ausmeisseln oder, wenn dies nicht genügt, zur Ermöglichung der Naht eine Osteotomie des Callus mit Uebereinanderschiebung der Knochenenden oder eine Continuitätsresection aus dem Humerus vornehmen.

Die Resultate der operativen Behandlung einer secundären Radialislähmung sind nach dem Berichte von Riethus aus Trendelenburg's Klinik und zahlreichen Angaben der Literatur als durchaus günstige zu bezeichnen, so dass die prompte Indication besteht, jede secundär aufgetretene Radialislähmung, zumal wenn eine Steigerung der Lähmungserscheinungen beobachtet wird, operativ zu behandeln.

Dass es unter Umständen schwierig ist, der Gefahr einer Narbenconstriction vorzubeugen, zeigt ein Fall von Neugebauer, in dem der Radialis 5mal zur Beseitigung der Lähmung frei gelegt wurde. Die Einlagerung des Nerven in Thiersch'sche Epidermistransplantationen ist aber wegen der danach entstehenden Epidermisfistel nicht zu rathen. Schede schlägt prophylactische Transplantation von subcutanem Fett vor, in der Regel genügt aber die isolirte Lagerung des Nerven zwischen die Muskeln der Umgebung zur Verhütung von Recidiven.

#### Literatur.

*Boularan, Compr. des nerfs du membre sup. à la suite des fract. Thèse de Paris 1886. — P. Bruns, Lehre von den Knochenbrüchen. Deutsche Chir. Lief. 97. — Ollier, Traité des Résections II. — Riethus, Verletzungen des N. radialis bei Humerusfractur. Bruns' Beitr. z. klin. Chir. Bd. 27.*

#### Capitel 7.

#### Pseudarthrosen des Humerus.

Verzögerte Heilung und Pseudarthrosebildung kommt am Humerus nicht selten zur Beobachtung.

In der Statistik von Bruns finden sich unter 1274 Fällen von unvereinigten Fracturen 376 solche des Humerus, unter 681 sicheren Fällen von wirklicher Pseudarthrose 226 = 33,1 Procent am Humerus. Da die Frequenz der Fracturen des Humerus überhaupt 15,5 Procent beträgt, so weist der Humerus die grösste Neigung zu Pseudarthrosenbildung auf.

Die Ursachen dieser Störung können allgemeine und locale sein, und zwar zu weiter Abstand der Bruchenden, Nekrose zwischenliegender Splitter oder der Fragmente selbst, vor allem Anspießung von Muskeln durch spitze Fragmente, Muskelinterposition (wie sie be-

Fig. 77.



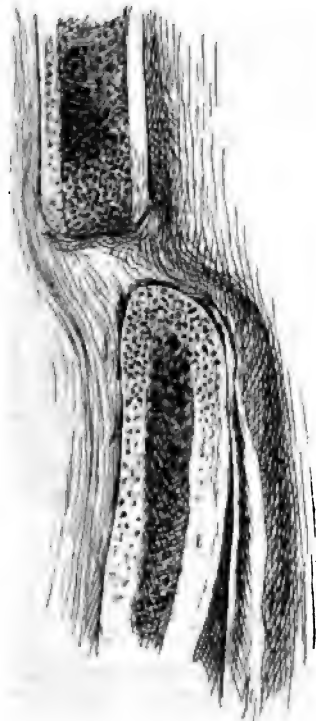

Schlaife fibröse Pseudarthrose des Humerus.  
(Nach v. Bruns.)

Fig. 78.



Gezählter complicirter Querbruch des Humerus mit 3 grossen Zacken, entstanden durch Fall vom Pferde auf den Ellenbogen.  
(Nach v. Bruns.)

sonders Boeckel, Bruns, Ollier, Tillaux beobachteten); auch kann unzureichende Fixation durch mangelhaften Verband die Ursache sein. In seltenen Fällen wurde eine Nervenschädigung (z. B. Zerreissung des N. musculo-cutaneus) zur Erklärung einer Pseudarthrose herangezogen (Snèvé).

Was den anatomischen Befund bei Humeruspseudarthrosen betrifft, so findet sich meist ein mehr oder minder dickes Gewebe zwischen die oft ganz reactionslos erscheinenden, oft mit leichten Callusansätzen versehenen Fragmente eingelagert, zuweilen sind die Fragmente selbst nekrotisch (Fig. 78) oder nekrotische Splitter zwischen den Fragmenten gelagert (Thöle), selten und nur nach langem Bestehen kommt es zur

Bildung einer Nearthrose, in manchen Fällen mit vollständigem Knorpelüberzug, Kapsel etc. (Fig. 79), oder es kommt zu Arthritis deformans ähnlichen Vorgängen, Zottenbildung, Pfannenbildung mit periostitischen Auflagerungen, oder gar mit Bildung von freien Gelenkkörpern und weiten losen Synovialhöhlen (Fig. 80).

Die Diagnose der Pseudarthrose ist höchst einfach und ergibt sich aus der fortbestehenden abnormen Beweglichkeit an der Fracturstelle, der Biegung des Arms beim Versuch ihn zu erheben (Fig. 81) und der völligen Schmerzlosigkeit des Zustandes; nur selten, bei relativ frischeren Fällen besteht noch Schwellung, die unter Umständen di-

Fig. 79.



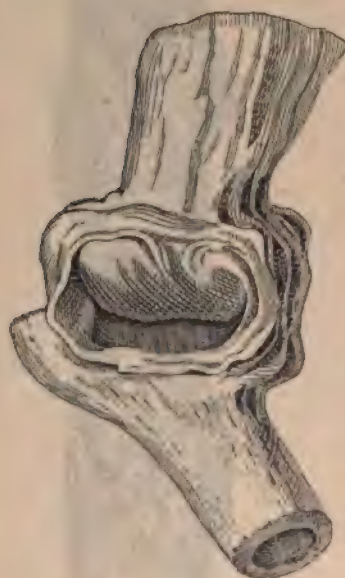

Nearthrose des Humerus mit Gelenkkapsel  
und überknorpelten Bruchenden.  
(Nach Stanley.)

Fig. 80.



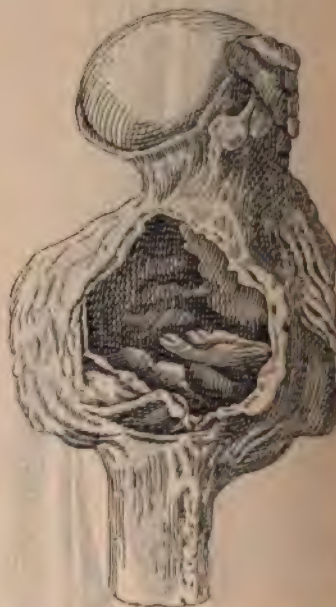

Nearthrose des Humerus mit Arthritis de-  
formans und zahlreichen freien Gelenkkörpern.  
(Nach Honridge.)

Wahrnehmung der abnormen Beweglichkeit erschwert. Ueber die Details des anatomischen Verhaltens wird natürlich die Skiagraphie guten Aufschluss geben.

Die Prognose ist nicht ganz günstig, indem in einer gewissen Zahl von Fällen der Zustand selbst den energischsten Methoden Widerstand leistet, wie denn sogar durch die Resection nur 56 Procent Gesamtheilungen erzielt wurden (Bruns).

Von 187 Fällen von Oberarm-pseudarthrose wurden 98 geheilt, 3 gebessert, 73 blieben ungeheilt, 5 starben (Bruns). Dass allerdings hier die neueste Zeit bessere Hilfsmittel hat, ergibt sich aus einer Angabe Möller's, der auf 48 Resectionsfälle der langen Röhrenknochen wegen Pseudarthrose 44mal positiven Erfolg (in 5 aller- dings erst nach Wiederholung der Operation) und keinen Todesfall constatirte.

Die Behandlung der Humeruspseudarthrose wird in frischen Fällen zuerst zu den leichteren Methoden, Reibung der Fragmente, Massage, Injection reizender Flüssigkeiten (Jodtinctur, 5procentige Carbol-, 4—10procentige Chlorzinklösung) greifen, und, so lange es sich mehr um verzögerte Consolidation handelt, exacte Fixation mit Schienenverbänden und die sogenannte Bier'sche Stauungshyperämie mittelst Umwicklung eines elastischen Schlauches anwenden. Weiterhin kommt subcutane Zerreissung der Zwischensubstanz, Electro-

Fig. 81.



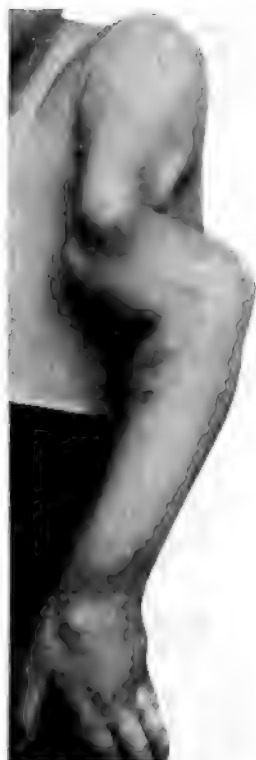

Pseudarthrose des Humerus.  
(Aus der v. Bruns'schen Klinik.)

Fig. 82.



Einlegen eines Elfenbeinstiftes in die Markhöhle.

Fig. 83.



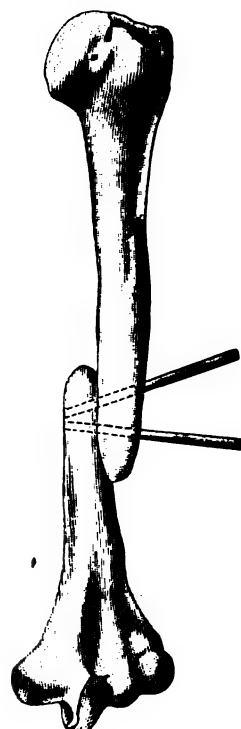

Vernagelung einer Pseudarthrose.

punctur oder Ignipunctur derselben in Betracht, das Einschlagen von Elfenbeinstiften oder Nägeln oder die Verschraubung der Fragmente. Für die grosse Mehrzahl der Humeruspseudarthrosen ist aber sicher die Entfernung der eventuell interponirten Theile und die Resection mit ihren verschiedenen Modificationen als das Normalverfahren zu betrachten. Die Anfrischung der Fragmente wird man in der Regel nicht mehr wie früher quer oder schräg, sondern winkelförmig, treppenförmig etc. vornehmen, um ein besseres Aneinanderbleiben der Fragmente zu erreichen, oder man frischt nur das obere Fragment an und setzt es wie eine Zwing in das gespaltene untere (Berger). Bei dem Blosslegen der Fragmente und der Beseitigung des



interponierten Gewebes ist äusserste Vorsicht am Platz, um nicht den N. radialis zu verletzen.

Ollier erwähnt einen Fall, in dem das interponierte Gewebe neben einem 6,2 cm grossen Splitter auch den N. radialis enthielt. Bei schichtweisem Vorgehen wurde während eines Bistourischnitts eine convulsive Bewegung beobachtet und darauf hin der noch vom Blutfarbstoff imbibirte und deshalb schwer erkennliche Nerv erkannt und isolirt.

Es lassen sich übrigens solche Radialisinterpositionen diagnosticiren, wenn man, wie (in einem anderen Ollier'schen Fall) beim Aneinanderdrücken der Fragmente heftigen, gegen die Hand ausstrahlenden Schmerz erregen kann; in schwierigen derartigen Fällen muss man den Radialis von da, wo er den Humerus umschlingt und bevor er in den Muskelspalt tritt, weiter verfolgen.



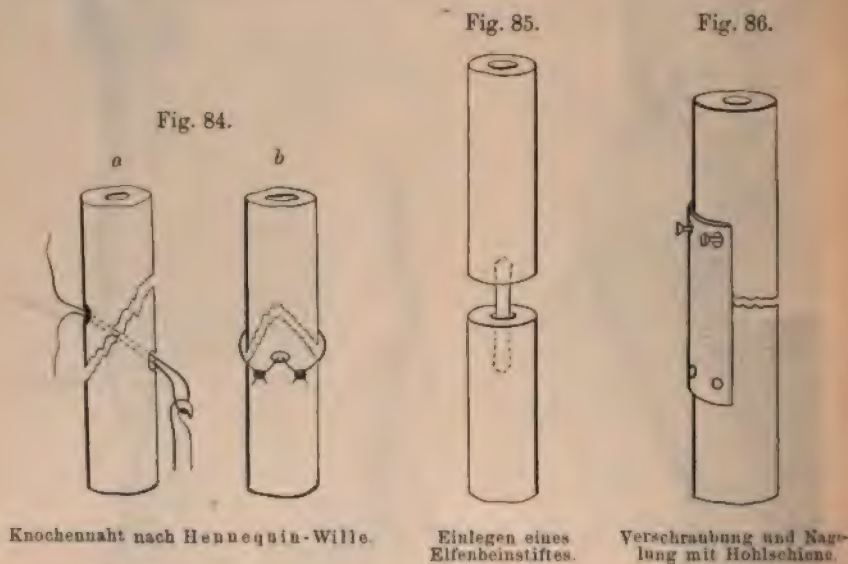

Nach der Anfrischung der Fragmente folgt ihre Vereinigung und Fixation; hierzu werden die verschiedensten Formen der Knochennaht (Fig. 84), sowie verschiedene Methoden der Verschraubung und Stifteinslagerung benutzt. Das Einlagern von Elfenbeinstiften oder resorbirbaren Knochenstiften in die Markhöhle (Bircher, Bruns; Fig. 85), oder das Einschlagen von Elfenbeinstiften, Nägeln, Knochenklammern (Fig. 87), das Einschrauben von Stahlschrauben (Böckel) oder Fixiren von kleinen Metallschienen<sup>1)</sup> wurde in verschiedenster Weise geübt. Ausser den Hausmann'schen Verschraubungen wurde von Martin und White eine kleine Silberplatte mit entsprechenden Löchern für durchzuführende Schrauben nach dem Humerus geformt und angeschraubt (Fig. 86). Jedenfalls sollen derartige Applicationen unter Berücksichtigung speciell des Radialisverlaufes geschehen und soll man sich nach denselben zuweilen von der guten Stellung der Fragmente (eventuell

<sup>1)</sup> Redard empfahl für diesen Zweck 6 cm lange, 2 cm breite Aluminiumschienen mit 4 Schrauben zu befestigen.

urch Skiagramm) überzeugen, da sonst leicht secundäre Verschiebungen vorkommen.

In der neuesten Zeit haben besonders die Transplantationsverfahren Verbreitung gefunden, zumal in der Art der von J. Wolff und Müller empfohlenen Verschiebung von Knochenperiostlappen, die im Zusammenhang mit den darüber liegenden Weichtheilen resp. der Haut gelassen werden und die von einem Fragment zum anderen in der Längsrichtung der Extremitäten verschoben und so fixirt werden, dass ihr knöcherner Theil als Brücke über dem Defect lagert, resp. zur Einheilung gelangt. Dieses Verfahren der Bildung eines Hautperiostknochenlappens ist im Allgemeinen ein geringfügiger Eingriff und hat den Vortheil, dass man dabei die Fragmente nicht völlig freizulegen braucht und dass eine functionell brauchbare Extremität ohne wesentliche Verkürzung zu erreichen ist.

Fig. 87.



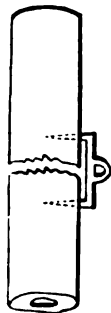

Doppelnagel (Gussenbauer'sche Klammer).

Fig. 88.



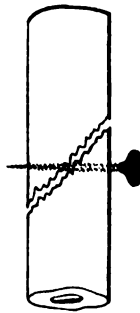

Verschraubung der Fragmente.

Fig. 89.



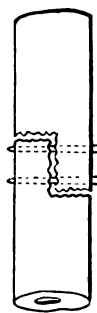

Vereinigung durch Elfbeinnägel.

In ganz eigenartiger Weise wurde kürzlich von Scheuer eine sehr schwere Pseudarthrose bei einem 4jährigen Knaben (nach durch Ueberführung entstandener Humerusfractur) dadurch geheilt, dass ein zungenförmiger Lappen vom Thorax mit einem entsprechenden Stück der 5. Rippe nach Anfrischung der Bruchenden implantirt wurde; das Rippenstück heilte knöchern ein, nachdem nach 14 Tagen der Hautstiel durchtrennt worden war.

#### Literatur.

P. Bruns, Die Lehre von den Knochenbrüchen. Deutsche Chir. Lief. 27, 1886. — Duret, Cons. sur les pseudarthr. en gén. et sur un cas rare en part. Thèse de Paris 1898. — Munk, Einlegen von Elfenbeinnäpfen in die Markhöhle der Humerusknochen bei Pseudarthrosen und dislocirten Fracturen. Bruns' Beitr. z. klin. Chir. Bd. 6. — Goeltz, Ueber Pseudarthrose nach Fracturen im Allgemeinen und über die des Oberarms im Speciellen. Diss. Leipzig 1863. — Martin, Treatm. of ununited fract. of the humerus. Annals of surgery 1896. — W. Meyer, Ueber Muskelinterpos. bei Fracturen als Ursache von Pseudarthrosenbildung. Bruns' Beitr. z. klin. Chir. Bd. 16. — W. Müller, Ueber das heutige Verfahren zur Pseudarthroseheilung. Volkm. Samml. klin. Vortr. Nr. 145. — Parkhill, Further obs. reg. the use of the bone clamp etc. Annals of surgery 1898, p. 55. — Thöle Ueber die Behandlung der Pseudarthrose. Diss. Berlin 1892.

## Capitel 8.

**Deform geheilte Humerusfracturen.**

So sehr unsere Hilfsmittel bei der Behandlung der Armbrüche gewonnen haben, so kommen doch immer noch Fälle zur Beobachtung, in denen durch Indolenz des Patienten, der seine Fractur nicht beachtet oder durch ungenügende Behandlung eine Humerusfractur mit mehr oder weniger grosser und functionell störender Deformität ausgeht. Am häufigsten kommt dies natürlich in complicirten Fällen, bei Doppelfracturen etc. vor, wo exactere Verbände wegen gleichzeitiger Weichtheilwunden sich nicht gut appliciren lassen. Bei kleinen Kindern, bei denen die Contentivverbände rasch unwirksam werden, hindert die Kürze des Hebelarmes eine wirksame Bekämpfung der Dislocation.

In den meisten pathologischen Museen finden sich Präparate, in denen die stark dislocirten Fracturen oft nur durch seitlichen Callus aneinandergelöthet sind, oder eine mehr oder weniger beträchtliche Winkelstellung oder Uebereinanderschlebung der Fragmente besteht.

Besonders die Fälle mit winkliger Ausheilung von Fracturen in der oberen Partie des Oberarms, bei denen das obere Fragment in Abduction, das untere dem Stamm parallel steht, bedingen einen functionellen Ausfall, indem sie die Erhebungsfähigkeit des Arms beschränken.

Relativ lange bleibt der Callus noch in gewissem Sinne dehnbar, so dass die Deformität durch Zug und Gegenzug, verbunden mit Druck auf den vorspringenden Winkel, sich noch ausgleichen, eventuell in der Narkose mit einem Male sich redressiren lässt, ganz besonders gelingt das leicht bei den so häufig winklig ausheilenden Infracturen rachitischer kleiner Kinder. Bardenheuer betont, dass man durch forcirte permanente Extension oft alte schiefgeheilte Fracturen noch gerade zu richten im Stande sei; in einzelnen Fällen deformirter Heilung von Oberarmfractur sah ich auch durch Anwendung Hessing'scher Hülsenapparate mit entsprechend angebrachtem elastischem Zuge ein allmähliges Zurückgehen der Deformität, wobei sich die Aenderung in der Knochenform und graduelle Verminderung der Deformität durch Skia-gramme gut beobachten liess.

Wenn aber die Deformität schon zu lange besteht, der Callus zu fest geworden ist und ein Einbrechen des Callus manuell oder mit Zuhülfenahme des Osteoclasten nicht mehr gelingt, wird man die Osteotomie mit Meissel und Hammer, oder die Durchsägung des Callus an der deformen Stelle ausführen. Bei stärkerer Winkelstellung wird die keilförmige Osteotomie vorzuziehen sein, indem man nach Freilegung des Callus an dem vorspringenden (convexen) Theil ein dreieckiges Stück ausmeisselt und sodann die Corticalis an der Seite des offenen Winkels einknickt und so die Deformität aufhebt. Zur sicheren Erhaltung der richtigen Stellung kann eine Verschraubung oder sonstige directe Fixation der Fragmente vorgenommen werden, meist aber genügt ein über den antiseptischen Verband angelegter Contentivverband oder leicht abnehmbarer Verband mit Bandeisen oder anderen Schienen.

## Capitel 9.

**Schussverletzungen des Oberarms.**

Die Schussverletzungen des Arms gehören zu den häufigen Kriegsverletzungen, wenn sie auch seltener, als die der unteren Extremität sind; relativ häufig sind die Oberarmschüsse mit Verletzungen des Thorax (Lungenschüssen) oder des Abdomens complicirt.

Im deutsch-französischen Krieg wurden auf 32307 Verwundungen der oberen Extremitäten 8041 Wunden des Oberarmes behandelt (wovon 490 starben), im amerikanischen Kriege kamen auf 87793 Schusswunden der oberen Extremität 6,5 Procent Mortalität. Nach Fischer war der Humerus in 13,2 Procent der Schussverletzungen der oberen Extremitäten, in 35 Procent der Oberarmverletzungen betroffen.

Fleischwunden kommen durch Schussverletzungen in den verschiedensten Formen (besonders je nach der Kraft und Richtung, in der die Kugel auftrifft) von einfachen Streifschüssen und Haarseilschüssen bis zu den schwersten Weichtheilzerreissungen bei Granatsplitterverletzungen vor.

Die Schussverletzungen des Oberarmknochens bestehen in Contusions- und Rinnenschüssen, die weitaus grosse Mehrzahl aber sind Splitterfracturen, nur in den spongiösen Gelenkenden kommen auch Lochschüsse mit oder ohne Fissuren zu Stande.

Nach Kocher, v. Coler und Schjerning ist für die Röhrenknochen die zerstörende Wirkung auch mit den modernen Kleinkalibermantelgeschossen nicht geringer geworden und wenn auch Delorme und Chavasse fanden, dass auf 800—1200 m Entfernung die Knochenverletzung hierbei geringer und nur auf grössere Distanz wieder relativ grösser sei, als bei dem früheren Kaliber, so hat doch Habart noch auf 750 m Distanz einen Splitterbruch von 11 cm Länge mit unzähligen kleinen und sechs grossen Fragmenten gesehen. — Im Allgemeinen sind die Splitter bei grosser Schussweite gross (bei 1000 m Distanz bis 12 cm lang), wenig zahlreich und mit dem Periost in Verbindung, bei Nahschüssen bekommt man ausgedehnte Splitterung mit nach der Ausschussseite zu stattfindender starker Zerstörung der Weichtheile. Nach v. Coler und Schjerning wird bei 100 m Distanz der Humerus in 6—15 cm Längenausdehnung völlig zertrümmert, die Splitter sind meist klein, am Ausschuss losgelöst und in die Muskeln hineingetrieben. Bei 600 m kommen an den spongiösen Enden bereits vereinzelte Lochschüsse mit radiären Fissuren vor, die Bruchlinien sind öfters vom Periost zusammengehalten. Die Zerstörung bei Diaphysenschüssen bleibt etwa die gleiche, nur wird die Zertrümmerungslinie dahinter beschränkter. Bei 700 m erreicht letztere nicht mehr immer die Hautausschussöffnung. Auch bei 1000 m Schussweite ist die Splitterungszone noch immer ca. 6—18 cm lang, dagegen sind die Splitter weniger zahlreich und grösser, und bleiben vom Periost überzogen. Selbst bei 2000 m Distanz kommen noch Einsprengungen von Knochensplittern in die Weichtheile vor.



Die Schiessversuche von v. Coler, v. Bruns, Kocher u. A. zeigten, dass man an den Röhrenknochen vollkommen typische Schusswirkungen, wie die sog. Schmetterlingsfractur sieht, d. h. zwei von der Auftreffstelle je nach abwärts und aufwärts ziehende Schrägfissuren, die sich hinten alle in einer viel längeren einfachen Längsfissur gegenüber der Treffstelle auf der vorderen Corticalis vereinigen. Bei seitlichem Auftreffen des Projectils sieht man das Ausbrechen eines winkel- oder rautenförmigen Stückes einseitig, besonders bei geringer Geschossgeschwindigkeit, bei letzterer treten ausser den typischen Fissuren parallele seitliche Fissuren (seitlich von der Perforationsöffnung) auf, häufig sieht man auch Combinationen der typischen Fissurlinien mit Querfractur durch die Perforationsöffnung.

Bisher liegen ausser den Schilderungen der experimentellen Schusseffekte von Bruns, Kocher, Schjerning nur von Habart und Küttner Berichte über Schussfracturen durch moderne Projectile vor, letzterer hat aus dem griechisch-türkischen Krieg seine Erfahrungen zuerst mit Röntgenbildern illustriert. Aber auch die früheren Projectile führten oft zu beträchtlichen Zertrümmerungen des Knochens, zumal, wenn dieselben schief auf den Humerus trafen (z. B. auf den im Anschlag befindlichen Soldaten) und ihn schräg durchdrangen, wobei die weitgehendsten, zuweilen bis ins Gelenk reichenden Fissuren beobachtet wurden. Neben der Schussverletzung des Humerusknochens kommen auch Verletzungen der Gefässe und Nerven vor, besonders die letzteren stellen einen grossen Procentsatz der wegen der Folgen späterhin invalidirten Schussverletzten dar. Im deutsch-französischen Krieg ergab sich 14mal die Nothwendigkeit zur Unterbindung der Art. axillaris, 25mal zu der der Art. brachialis.

Bei der Diagnose der Schussfracturen handelt es sich vornehmlich um die Constatirung von eventuellen Fremdkörpern, sowie Grösse und Ausdehnung der Splitterung, wobei die Röntgendurchleuchtung von grosser Bedeutung ist. Mit Recht ist daher eine Röntgenausrüstung als unentbehrlich für die Reservelazarethe bezeichnet worden (Küttner). Daneben finden elektrische Kugelsucher und Nélaton'sche Sonde seltener mehr Anwendung.

Bezüglich der Prognose der Humerusschussfracturen ergab sich nach den Erfahrungen des deutsch-französischen Kriegs 20 Procent Mortalität, nach Beck (Werder'sches Corps) 17,5 Procent Mortalität. Otis fand für das obere Drittel 23,4, für das mittlere 14,0, für das untere 12,5 Mortalität bei conservativer Behandlung. Die Heilungsdauer betrug durchschnittlich 6—6,8 Monate für die Schussfracturen und erfolgte nicht selten mit beträchtlicher Verkürzung oder in fehlerhafter Stellung.

Je nach der Behandlung sind die Resultate etwas verschieden: Während von den conservativ Behandelten 12,1 Procent starben, hatte die Amputation wegen Humerusschussfracturen im deutsch-französischen Krieg 37 Procent, im amerikanischen Krieg 38 Procent Mortalität. Socin bezieht seine nur auf 21 Procent berechnete günstige Mortalität mit Recht darauf, dass ihm die betreffenden Verletzten später zuzugingen. Fischer constatirte für die wegen Humerusschussfracturen Amputirten und Exarticulirten vor Metz 71,4 Procent Mortalität.

Die Behandlung hat in den leichteren Fällen für antiseptische Occlusion und Fixirung zu sorgen. Zur Fixirung eignen sich am besten die aus Band Eisen etc. improvisirten Schienen- und Hülsevenbände,

wie sie Port, Hessing u. A. empfehlen. Der Gypsverband kann ebenfalls in Anwendung kommen, besonders als sog. Kragenschiene und als gefensterter oder zweischaliger Gypsverband.

Resectionen in der Continuität haben nach den Erfahrungen früherer Kriege meist schlechte Resultate gegeben, immerhin haben sich auch diesbezüglich unsere Hilfsmittel gebessert. Lose Splitter und spitze, die Nerven und Muskeln gefährdende Fragmente sind abzutragen, während an der tiefsten Stelle des Verletzungsherdes ein Drain durchzuführen ist. Selbst bei grösseren Defecten des Humerus kann die Extremität noch sehr werthvoll sein.

Cloquet erwähnt einen Patienten, der die oberen zwei Drittel des Humerus im Gefolge einer Schusswunde verloren hatte, das Glied hing nur durch die Weichtheile noch mit dem Rumpf zusammen, trotzdem konnte Patient seine Hand für eine Unzahl von Nutzenanwendungen brauchen, sogar ziemlich schwere Lasten tragen.

#### Literatur.

*B. Boek, Chirurgie der Schussverletzungen. Freiburg 1872. — Coler u. Schlerming, Ueber die Wirkung und Kriegschir. Bedeutung der neuen Handfeuerwaffen. Berlin 1899. — H. Fischer, Handbuch der Kriegschirurgie. Deutsche Chir. Lief. 17a, Stuttgart 1882. — Bruns, Geschosswirkung der neuen Kleinкалиbergeschosse. Beitr. z. klin. Chir. Bd. 11. — Th. Kocher, Zur Lehre von den Schusswunden durch Kleinкалиbergeschosse. Biblioth. med. Cassel 1895. — Sanitätsbericht über die deutschen Heere im Kriege gegen Frankreich 1870/71.*

#### Capitel 10.

#### Schwere Quetschwunden (Maschinenverletzungen) und Ausreissungen des Oberarms.

Die schweren Oberarmverletzungen sind derart, dass nicht bloss einzelne Gewebe, sondern mehr oder weniger grosse Gebiete des Arms in allen seinen Theilen, Weichtheilen und Knochen, schwer geschädigt sind, wie bei Maschinenverletzungen, Ueberfahrungen, Zermalmungen durch auffallende Lasten, Explosionen etc. Sobald hier nicht nur Muskeln zerrissen, Gefässe und Nerven verletzt, sondern auch der Knochen gesplittet und die Gelenke aufgerissen sind, erhebt sich natürlich die erste Frage, inwieweit der Fall noch Aussicht für Conservirung bietet oder ob die primäre Absetzung indicirt ist. Die Verletzung der grossen Gefässe allein, die der Muskeln und Nerven — wenn letztere nicht auf weite Strecken zerrissen sind —, auch ausgedehnte Communitivfracturen selbst mit grösseren Defecten des Knochens geben an sich noch keine Indication zur Amputation, zumal wenn Hand und Vorderarm intact sind, da ja die Nerven nach der Naht wieder functioniren und die Ernährung durch den entsprechenden Collateralkreislauf sich wiederherstellen kann. Sehr oft ist erst einige Zeit nöthig, um die Entscheidung zu treffen, auch muss der solchen Verletzungen folgende Shock abgewartet werden; in fraglichen Fällen wird man ein primäres Eingreifen nur auf das Nothwendigste beschränken, so die Abtragung spitzer Fragmente, Entfernung loser Splitter, sowie zerquetschter und beschmutzter Theile von Haut und Muskeln und Unterbindung zerrissener Gefässe.

Hauptsächlich französische Autoren, wie Reclus, haben neuer-

dings auf systematische Conservirung bei Gliedmassenverletzung grosses Gewicht gelegt. Der Shock, der die Amputationen wegen schwerer Gliedmassenverletzung so ungünstig macht, soll vermieden werden, indem man nicht primär amputirt, sondern systematisch eine Art antiseptische Einbalsamirung des Gliedes vornimmt. Nach antiseptischem Abwaschen und Reinigen der Haut mit Terpentin oder Aether werden unter breitem Auseinanderhalten der Wundhöhle alle Buchten mit sterilem Wasser von 60—65 Grad ausgespült, Gerinnsel und Fremdkörper, losgelöste Splitter ausgespült und alle Flächen mit starker antiseptischer Lösung desinficirt und in alle Buchten und Höhlen der Wunde Gazestreifen, die mit einer „polyantiseptischen Pommade“ imbibirt sind, eingelegt, hierauf die Weichtheile durch Touren antiseptisch imbibirter Gaze zusammengefasst und der Verband nur selten gewechselt. Die Resultate sind nach Reclus vorzügliche, und werden oft auf diese Weise grössere Gliedabschnitte erhalten, die ursprünglich absolut verloren schienen.

Am häufigsten können schwere Contusionen (nach Verschüttungen), die zu rasch auftretendem Extravasate und starker Schwellung führen, welche das Durchtasten sehr erschweren, diagnostische Schwierigkeiten machen. Oft dauert es einen Tag und mehr, bis die behinderte Circulation sich wiederherstellt. Sobald natürlich Zeichen beginnender Gangrän oder septischer Erkrankung sich einstellen, tritt die Absetzung des Gliedes in ihre Rechte.

Primär werden Verletzungen des Oberarms nur dann die Amputation resp. Exarticulation indiciren, wenn die Weichtheile in grosser Ausdehnung zermalmt und Muskeln, Gefässe und Nerven zerrissen sind, so dass eine Herstellung mit brauchbarem Arm ausgeschlossen ist. Die Verletzung des Knochens allein, selbst ausgedehnte Splitterung an und für sich, wird nie die Indication zur Amputation abgeben, da selbst ein Oberarm mit wesentlich reducirtem Knochen noch durch Prothesen brauchbar gemacht, resp. die Hand einer solchen Extremität noch von grossem Nutzen sein kann. Ich hatte 2mal Gelegenheit bei schwerer Eisenbahnverletzung das untere Humerusende in 10—15 cm Länge wegen Splitterung zu entfernen und einen brauchbaren Arm zu erhalten.

In Industriezentren beobachtet man relativ häufig schwere combinirte Verletzungen der oberen Extremität, zugleich an Hand, Vorderarm und Oberarm, indem die Verletzung in Spinnmaschinen förmlich etappenweise erfolgt, d. h. zuerst Hand, dann Vorderarm, dann Oberarm schwer verletzt werden. Ich sah zahlreiche Fälle mit gut brauchbarem Gliede zur Heilung kommen, bei denen die Hand theilweise verstümmelt, die Vorderarmknochen mehrfach gebrochen, der Oberarm mit offener Wunde fracturirt oder luxirt war und schwere Schädigungen der Weichtheile, von denen öfters nur eine mediale Brücke erhalten war, stattgefunden hatten. Nicht immer ist bei solchen combinirten Maschinenverletzungen, wenn die Amputation nöthig wird, diese über dem Verletzungsherd vorzunehmen, oft kann ein selbst complicirt fracturirter Theil der Extremität noch erhalten werden. Mehrfach sah ich maschinelle Abreissungen des Vorderarms mit complicirter Fractur des betreffenden Humerus: der Vorderarm wurde im oberen

Drittel amputirt, der Oberarm inclusive Ellenbogen dem Patienten als gebrauchsfähiger Theil erhalten — ein Umstand, der natürlich eine wesentlich brauchbarere Prothese ermöglichte.

Zuweilen erstrecken sich solche schwere Verletzungen des Arms durch Maschinengewalt, Tramwayüberfahung u. dergl. auch auf den Schultergürtel und bedrohen durch Shock und Blutverlust das Leben. Autotransfusion oder Kochsalzinfusionen und Stimulantia können hier von grosser Bedeutung sein.

v. Eiselsberg führte wegen Splitterfractur des Oberarmes, der Scapula und Clavicula die Entfernung des Armes mit Scapula und zwei Dritteln der Clavicula nach Unterbindung der Vasa subcl. ohne Narkose aus, bekämpfte den bedrohlichen Collaps durch Autotransfusion und Reizmittel und sah den Patienten genesen.

Im Anschluss an die Maschinenverletzungen wären noch die Abreissungen und Ausreissungen des Arms durch Maschinen, Mühlenwerke, Transmissionen, bei Granatverletzungen, Minenexplosionen etc. zu erwähnen. Adelmann hat 14 Fälle von Ausreissungen des ganzen Arms zusammengestellt, in denen Arm sammt Scapula ausgerissen war, Rogers sammelte weitere 11 und Berger 6 derartige Fälle, und seitdem sind noch einige Fälle dazu gekommen. Meist betrafen die Fälle jugendliche Individuen, und in vielen von ihnen war der relativ rasche und unerwartet günstige Heilverlauf auffallend; der Arterienstamm wird meist vor der Ausreissung stark gedehnt und rollt sich auf, so dass die Blutung oft merkwürdig gering war. Selbst wenn auch noch ausgedehnte Zerreiassungen der Brust- und Rückenweichteile (Watson) vorhanden waren, wurde noch hie und da Heilung beobachtet.

Trotz der meist geringen Blutung sind die Gefässstümpfe sofort zu unterbinden und die oft weit heraushängenden Nervenenden abzutragen. Auf primäre Hautnaht wird man, selbst wenn geeignete Hautlappen zur Deckung vorhanden wären, in der Regel verzichten und nur einzelne Situationsnähte anlegen. Steht ein Theil der Clavicula vor, so wird derselbe resecirt, damit er nicht später vom Sternocleidomastoideus nach oben gezogen wird und Störungen hervorruft. Bei grösseren Hautdefecten können später ausgedehnte Hautüberpflanzungen nöthig werden, um die grossen Granulationsflächen rascher zur Ueberhäutung zu bringen.

Ausser den Totalabreissungen des Arms, mit Theilen des Schultergürtels etc. können aber auch an allen anderen Stellen des Arms Abreissungen durch grobes Geschütz, bei Explosionen etc. vorkommen. Natürlich sind die Fälle von ganz besonders ungünstiger Bedeutung, in denen, wie bei Böllerexplosionen, die Abreissungswunde eine ausgedehnt zerrissene und stark verunreinigte ist. Ein besonders übles Renommée haben ferner die Abreissungen des Arms durch Raubthiere, bei denen die Muskeln von den Zähnen wie von einem Kamm durchfurcht, und mit an den Zähnen befindlichen septischen Keimen inficirt sein können.

Jeannel hat den Fall einer Armausreissung durch einen Löwen mitgetheilt; der Verletzte ging rasch an Sepsis zu Grunde. Ich sah in einem Falle die





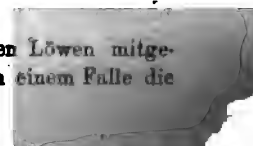

völlige Abreissung des Arms einer älteren Frau im Ellenbogengelenk durch einen grossen Hofhund; die weit aus der zerfetzten Wunde herausstehende Oberarmrolle war von den Zähnen des Thieres förmlich durchrissen; die primäre Amputation war von glatter Heilung gefolgt.

#### Literatur.

*Adelmann, Archiv f. klin. Chir. Bd. 57. S. 681. — Broger, Bull. et mémoires de la soc. de chir. XIII. 1897. — Rogers, American Journ. med. sc. 1896. L. VI. — P. Babinet, De la conservat. systémat. dans les traumatismes des membres. Revue de chir. XII. p. 2.*

### C. Erkrankungen des Oberarms.

#### Capitel I.

#### Erkrankungen der äusseren Bedeckungen des Oberarms.

An der Haut des Oberarmes kommen verschiedenartige entzündliche Prozesse zur Beobachtung: Erysipele, meist von Hand und Vorderarm, aber auch eventuell vom Kopf her fortgeleitet, Lymphgefässentzündungen und oberflächliche Phlegmonen, die von den peripheren Theilen der Extremität oder der Bursa olecrani ausgehen oder auch von einer entzündlichen Affection der Drüsen im Sulcus bicip. aus sich verbreiten. Zuweilen führen solche, meist von unbeachteten kleinen Traumen ausgehende Infectionen zu Zellgewebsentzündungen mit ausgedehnter Abstossung des Unterhautbindegewebes, ja selbst ausgedehnter Gangrän der Haut. Die zurückbleibenden grossen Granulationsflächen machen zur Verhütung von Contracturen Hautüberpflanzungen nöthig.

Frühzeitige ausgedehnte Incisionen mit entsprechender Drainirung, um dem Eiter guten Abfluss zu verschaffen, und antiseptische Umschläge, eventuell permanente Irrigation, werden den Process am besten bekämpfen und die in der Tendenz zur Ausbreitung liegende Gefahr beseitigen.

Jabonlay unterscheidet neben der gewöhnlichen subcutanen Armphlegmone eine unter der Fascie in der Gefässscheide verlaufende, die sich durch einen an der Innenseite des Armes zur Achselhöhle ziehenden Strang, der bei der Abduction des Armes schmerzt, charakterisirt. Bei dieser Form ist stets die Fascie zu spalten, auch wenn sie nicht verfärbt erscheint und der Entzündungsherd freizulegen.

Viel schlimmer als die gewöhnlichen Phlegmonen am Arm sind die zugleich als oberflächliche und tiefe Infiltrationen auftretenden und oft rapid sich verbreitenden, zu rascher starker Schwellung mit Verfärbung der Haut, Hautknistern und Brandblasen führenden, septischen Infectionen, die meist unter schweren Allgemeinerscheinungen einhergehen. Diese als *acutes malignes Oedem* (Pirogoff), *heisser emphysematöser Brand*, *Gangrène foudroyante* (Maisonueuve), *Panphlegmone gangraenosa* (Fischer), bezeichneten septischen Affectionen, die von Manchen als mit dem Rauschbrand der Thiere identisch angesehen werden, zeichnen sich durch rasches Fortschreiten und

äusserst perniciosen Verlauf aus. In den meisten Fällen ist diese durch den Bacillus des malignen Oedems oder durch Mischinfection mit Streptokokken bedingte septische Affection von Hand und Vorderarm her fortgeleitet, kommt jedoch auch bei ungenügend behandelten Verletzungen des Oberarmes, zumal bei Schusswunden, Bisswunden etc. primär am Oberarm vor.

Besteht in solchen Fällen überhaupt Hoffnung, dass noch keine allgemeine Sepsis eingetreten ist, so wird die Amputation des Gliedes gemacht. Selbst emphysematöses Knistern über die Grenzen des Armes hinaus ist an sich keine Contraindication gegen die Absetzung des Gliedes; ich sah wenigstens in einem mit schwerer septischer Panphlegmone zugegangenen Falle, in dem allerdings nur in den oberflächlichen, nicht den tieferen Schichten die Infiltration auf die Schultergegend übergegriffen hatte, nach hoher Amputation Heilung eintreten. Selbstverständlich wird man derartige Amputationswunden nicht durch die Naht schliessen, sondern den Lappen erst nach Reinigung der Wunde secundär annähen.

Mehr schleichend auftretende Phlegmonen beobachtet man nicht selten an der Innenseite des Oberarmes. Sie gehen von entzündlichen Erkrankungen der Lymphgefässe und Lymphdrüsen im Sulcus bicipit. aus oder beginnen im Anschluss an Erkrankungen der Bursa olecrani mehr auf der Streckseite des Armes.

Die Schwellung der Cubitaldrüse hat als charakteristisches Zeichen bestehender Lues seit Sigmund's Beobachtungen grosse Bedeutung erlangt; es wäre aber sehr verfehlt, alle harten oder geschwellt gefundenen Cubitaldrüsen als luetisch aufzufassen, oft führen kleine periphere Infectionen, lupöse und fungöse Processe an Finger oder Hand zu solchen Adenitiden. Zuweilen sieht man sogar eine ganze Kette solcher entzündlich geschwollener Drüsen vom Epicondylus internus bis zur Achselhöhle hinauf, die zu Abscessen mit käsigem Inhalt erweichen und unter Umständen zu langwierigen fistulösen Geschwüren entarten. Besonders bei Lupus der Hand und fungöser Tendovaginitis sah ich mehrfache solche Drüsenabscesse am Arm, die wie der Localprocess durch Evidement, Paquelin oder Chlorzinkätzung zur Heilung gebracht wurden.

Schleimbeutelkrankungen werden am Oberarm selbst für gewöhnlich nicht beobachtet, wenn auch die Folgen solcher, besonders der relativ häufigen Bursitis olecrani, oft auf die Tricepsgegend übergreifen. Ueber abnormen Knochenvorsprüngen, z. B. Exostosen am Humerus, Callusverdickungen u. s. w. bilden sich Schleimbeutel, die zu entzündlicher Reizung oder Hygrombildung Anlass geben. Fano beobachtete eine accidentelle Bursa am Oberarmansatz des Deltoideus bei einem Schieferdecker.

An der Haut des Oberarmes kommen nicht nur lupöse und andere Geschwüre, sondern auch verschiedene Neubildungen, wie Hauthörner (*D en u c é*), Molluscumgeschwülste, Naevi, Teleangiectasien, Cavernome und Lymphangiome, Lipome, aber auch Sarkome und Carcinome vor, letztere besonders im Anschluss an Narben (*Waldeyer*), sowie lupöse Geschwüre (*Kaposi*). Ich exstirpirte vor einigen Jahren ein apfelgrosses Sarkom von der Vorderseite des Oberarmes, das noch nicht auf die tieferen Theile übergegriffen hatte. *Socin* erwähnt eine multiple Melanose am Arm.

#### Literatur.

*Jeboulay, Phlegmon diffus de la gaine vascul. du membre sup. Médecine moderne 1899.*

## Capitel 2.

## Erkrankungen der Muskeln des Oberarms.

Auch in den Muskeln des Armes können entzündliche Processe auftreten und acute Formen der Myositis, auch acute Abscessbildungen sich entwickeln; so sah ich zweimal eine acute Abscessbildung im Bicepsmuskel, die ohne nachweisbare Ursache rasch sich entwickelte und nach Incision durch die noch intacte periphere Muskelpartie hindurch prompt zur Heilung kam. Häufiger kommen kalte Abscesse in den Armmuskeln zur Beobachtung, die wohl als Muskeltuberculose aufzufassen sind; in einigen Fällen meiner Beobachtung handelte es sich um harte, schwierige Anschwellungen des Muskels, so dass die Affection für einen soliden Tumor gehalten werden konnte. Der langsam entstehende Abscess zeigt meist dicke Wandung und buchtige Form.

Selten wurden Gummata sowie diffuse syphilitische Myositiden (Honsell) in den Oberarmmuskeln beobachtet, zuweilen Echinokokken, welche sich zum Theil durch beträchtliche Grösse bis zu der eines Mannskopfs und ruckweises Wachsthum auszeichneten. Nicht selten geben diese Affectionen zu diagnostischen Irrthümern Anlass und werden zuweilen für solide Tumoren gehalten. Gerdy sah z. B. seinen Fall für Carcinom an.

Dupuytren, Demarquay, Soulié u. A. beobachteten Hydaditencysten im Biceps brachii. Gerdy im Brachialis int., Nélaton beschrieb eine grosse Echinokokkencyste in der Dicke des M. triceps.

Zu den nicht gar seltenen Affectionen gehören Verknochungen in den Armmuskeln, wie wir sie entweder als Theilerscheinung der Myositis ossificans sehen, oder häufiger nach professionellen Schädlichkeiten, als sogenannte Exercirknochen bei Soldaten oder nach einmaligem Trauma entstandene Localerkrankung beobachten. Besonders der Brachialis int. scheint zu Ossificationen, meist wohl im Anschluss an primäre Extravasate, Rissfracturen etc. zu disponiren; wenigstens sah ich im letzten Jahre 3 Fälle derartiger Knochenbildung im Brachialis int. nach Distorsion des Ellenbogens und Luxation des Vorderarms nach hinten.

In einem Fall hatte ich Gelegenheit, wegen der beträchtlichen, hierdurch bedingten Functionstörung die ca. 12 cm lange, tropfsteinartige, sackige Knochenneubildung aus dem Brachialis int. zu exstirpiren und hierdurch völlige Wiederherstellung der Function zu erzielen.

Unter den Neubildungen am Oberarm werden ziemlich selten die cavernösen Angiome beobachtet, die oft schwer zu exstirpiren sind, da sie sich weit verzweigen und nicht selten diffus in die Muskulatur übergehen. Im Allgemeinen sind derartige Geschwülste am Oberarm viel seltener als am Vorderarm. Ihre Diagnose wird sich auf ihr relativ langsames Entstehen, ihre Compressibilität und Volumsverkleinerung bei Anlegung der elastischen Binde, eventuell auf die Probepunction (die reines Blut ergibt) stützen.

Bayha hat ein im Triceps brach. entstandenes Muskelangioma exstirpirt. Heinelein entfernte ein subfasciales, gänseeigrosses, cavernöses, intermusculäres Angiom von der Aussenseite des linken Oberarmes, das sich durch wesentliche Verkleinerung nach Anlegung der Esmarch'schen Binde als Gefässneubildung verrieth. Die Exstirpation war durch den innigen Zusammenhang der Geschwulst mit ihrer Umgebung und durch zahlreiche, zwischen die Muskelbündel, besonders des Triceps, weithin sich erstreckende Fortsätze sehr erschwert und gelang nirgends stumpf, sondern musste überall mit dem Messer erfolgen. Die Heilung erfolgte primär mit tadelloser Armfunction.

Als seltene Raritäten kommen intramusculäre Lipome innerhalb eines Armmuskels vor.

Ich beobachtete ein intramusculäres Lipom im Biceps einer jungen Frau, das insofern diagnostische Schwierigkeiten bot, als die fast zweifaustgrosse gleichmässig ovoide Schwellung des Muskels sich relativ rasch herangebildet hatte und keinerlei Lappung auch bei Spannung der Oberfläche darbot, so dass der Verdacht auf Sarkom bestand. Bei der Incision der Länge nach auf die prall elastische Geschwulst zeigte sich der Biceps von blassrosa Färbung und gleichmässiger Consistenz; eine Incision in die Oberfläche zeigte jedoch, dass unter den gedehnten blassen Muskelfasern ein gleichmässig ovoides Lipom den Muskel erfüllte, welches unter Ligatur mehrerer stärkerer Gefässe aus dem Inneren des Biceps leicht sich ausschälen liess. Die Heilung erfolgte per primam und mit vollständiger Function des Biceps.

Auch bösartige Tumoren wurden in Muskeln des Oberarmes beobachtet, besonders Sarkome.

Helferich sah sich wegen eines Fibrosarkoms, das seit 2 Jahren in der oberen Hälfte des rechten Biceps brachii eine anfangs langsam, in den letzten Monaten rasch herangewachsene Geschwulst darbot, genöthigt, den ganzen oberen Theil des Biceps, der in dem zwei- bis dreikindsfaustgrossen Tumor aufgegangen war, zu exstirpiren und nähte in den 11 cm langen Defect ein entsprechendes Stück eines frisch einem Hunde entnommenen Muskels ein. König exstirpirte den in ein weiches Sarkom untergegangenen Musc. biceps.

#### Literatur.

Bayha, Ueber Muskelangiome und ihre Exstirpation. *Deutsche Zeitschr. f. Chir.* Bd. 51, S. 200.  
 — Russell, Diffuse syphilitische Muskelentzündung. *Brunn's Beitr. z. klin. Chir.* Bd. 22. — H. Lorenz, Die Muskelkrankungen, *Nothnagel's spec. Pathologie u. Therapie*, Bd. 11, Wien 1898. — Nicoladoni, Ueber Myositis ossificans progr. *Wien med. Bl.* 1878. — P. Vogt, Die chir. Krankheiten der oberen Extremitäten. *Deutsche Chir. Lief.* 46.

#### Capitel 3.

#### Erkrankungen der Gefässe des Oberarms.

Erkrankungen der Blutgefässe kommen zuweilen an der oberen Extremität als verbreitetes circsoides Aneurysma, verbunden mit hochgradigem, varicösem Zustand der Venen vor, Erkrankungen, die besonders dann der Therapie schwere Aufgaben stellen, wenn Ulcerationen und Blutungen entstehen, die direct das Leben bedrohen. Nicoladoni beobachtete eine derartige vorgeschrittene Erkrankung des Gefäss-



systems der oberen Extremität, bei der, wo man den Arm nur anfühlte, die kolossal erweiterten Arterien hämmerten und pochten.

Abgesehen von den nach Verletzungen der Art. brachialis auftretenden traumatischen Aneurysmen kommen auch spontan entstandene Aneurysmen, wenn auch sehr viel seltener, am Arme vor. Crisp constatirte auf 551 spontan entstandene Aneurysmen bloss eines der Art. brachialis. Man wird zunächst den Versuch machen, durch Compression der Arterie, sei es mittelst Finger oder Tourniquet, die Heilung herbeizuführen.

Sarazin hat für abwechselnde elastische Compression einer Arterie einen sehr einfachen Apparat angegeben, den sich jeder Arzt leicht herstellen kann. Es wird der Arm nach Umwicklung mit einer Flanellbinde in einen exact anliegenden Dextrin- oder Wasserglasverband gelegt, der Verlauf der Arterie auf demselben angedeutet und an zwei Stellen je ein ovales Fenster für die Pelotten ausgeschnitten; letztere, aus Kork von 5—8 cm Dicke, werden nun durch Gummibinden abwechselnd an der einen oder an der anderen Stelle auf den Arterienverlauf gepresst. Durch die Zahl und Spannung der Gummibindentouren kann der Grad der Compression nach Belieben regulirt werden. Es ist leicht verständlich, dass der von dem ganzen Apparat, d. i. der gepolsterten Gegenfläche, repräsentierte Gegendruck weniger schmerzhaft ist, als der mehr locale Druck einer Contrepelotte.

Sobald jedoch die Versuche, die Heilung des Aneurysmas durch Compression des Arterienstammes zu erzielen, keinen Erfolg ergeben oder gar eine rasche Vergrösserung zu beobachten ist, muss die Unterbindung oberhalb und unterhalb des Aneurysmas mit Exstirpation des Sackes Platz greifen.

#### Literatur.

*It. Gersuny, Ueber die jüngsten Fortschritte in der unblutigen Behandlung der Aneurysmen. Arch. f. klin. Chir. Bd. 24, S. 798. — Nicoladoni, Phlebarteriectasie d. v. ob. Extremität. Arch. f. klin. Chir. Bd. 18, S. 282.*

#### Capitel 4.

#### Erkrankungen der Nerven des Oberarms.

Von Erkrankungen der Nerven des Armes sind zunächst die Fälle von Neuritis von Bedeutung, die sich meist nach traumatischen Einflüssen entwickeln und oft als sogenannte Neuritis ascendens zu schweren Neuralgien und functionellen Störungen und im späteren Verlauf zu trophischen Störungen besonders an der Hand führen können. Abgesehen von den leichtesten Fällen, ist die Brachialneuritis eine langwierige Krankheit, die Monate und selbst länger als ein Jahr dauern kann. In allen diesen mit heftigem Schmerz verbundenen Fällen besteht, da die Patienten die Bewegung ängstlich vermeiden, die Gefahr der Ausbildung von Steifigkeit, daher müssen Massage und vorsichtige Gymnastik prophylaktisch angewandt werden.

Von chirurgischer Bedeutung sind auch die Neurome der Oberarmnerven. Was zunächst die gutartigen betrifft, so werden sie verhältnissmässig häufig an den Nerven des Armes, besonders am

Medianus und Radialis, doch auch am Musculo-cutaneus und Cutan. int. beobachtet; ihre Grösse ist meist von Hanfkorn- bis Haselnussgrösse, doch wurden auch Fälle von beträchtlichen Dimensionen gesehen. Die Geschwülste sind meist ovoid und spindelförmig und können bald vom Neurilemm entstehen und mehr seitlich dem Nervenstamm aufsitzen, bald mehr aus dem Innern des Nerven heranwachsen und die Fasern desselben auseinanderdrängend eine mehr cylindrische Schwellung bedingen.

Courvoisier rechnet auf 135 Neurome der grossen Extremitätenstämme 63 Procent die obere Extremität betreffende Fälle, wovon 30,7 Procent den Medianus, 15 Procent den Ulnaris, 9,5 Procent den Radialis betrafen. Am Oberarme hatten 8 ihren Sitz am Medianus, 10 am Ulnaris, 8 am Radialis.

Die Neurome sind zum Theil Durchtrennungsneurome, die sich nach Durchtrennung eines Nerven als kuglige, kolbige Auftreibungen, besonders an Amputationsstümpfen entwickeln, ferner die eigentlichen Stammneurome und die plexiformen Neurome. Auch die sogenannten Tubercula dolorosa sind hierher zu rechnen, kleine, subcutane, sehr schmerzhaft Knötchen, die häufig multipel auftreten und selten ein wesentliches Wachstum zeigen; sie kommen am Oberarm entschieden seltener vor, als an Vorderarm und Hand.

Die Mehrzahl der Neurome am Arme sind Fibrome der Nervencheiden, selten wahre Neurome; sehr eigenartig sind die als plexiforme Fibroneurome oder Rankenneurome (Bruns) beschriebenen Fälle, bei denen es sich neben Neubildung von Nervenfasern, um Endothelzellenwucherung und Bindegewebsneubildung in den Nerven handelt, die zu knotentiger diffuser Hypertrophie ganzer Nervengebiete führt und die sich mit sarcomatöser Degeneration combiniren kann (Garré). Die sogenannten multiplen Neurome machen oft auffallend geringe Erscheinungen. Es finden sich in einzelnen anatomischen Museen grosse Neurome des Plexus, die während des Lebens fast keine Symptome machten.

Die Diagnose ist bei der leichten Tastbarkeit der Armnerven, der oft auffallend grossen Druckempfindlichkeit und den meist beträchtlichen, spontanen Schmerzen in der Regel nicht schwierig; häufiger sind die Neurome mit Parästhesien, selten mit motorischen Störungen verknüpft oder führten gar zu epileptischen Anfällen. Die Erscheinungen sind um so schwerer und vielfältiger, je inniger die Beziehungen des Tumors zum Nerven sind. Die Fälle sind die schlimmsten, in denen der ganze Nerv in der Neubildung aufgegangen ist.

Die Prognose der Neurome der Armnerven ist stets eine zweifelhafte, besonders die der rasch wachsenden, in denen eine bösartige Degeneration wahrscheinlich ist.

Die Behandlung des Neuroms kann, sobald dasselbe bedeutende Störungen macht, nur in der Exstirpation bestehen. Sie ist einfach, wenn das Neurom wandständig ist und sich vom Nervenstamm leicht lostrennen lässt, oder wenn es nur die Nervenfasern auseinandergedrängt hat und nach einer parallel der Faserrichtung angelegten Längsincision sich ausschälen lässt, wie ich das an einem haselnussgrossen Fibroneurom des N. medianus mit vollständigem Erfolg thun

konnte. Schwieriger ist die Operation, wenn es sich um eine weniger abgegrenzte, zumal rasch herangewachsene Neubildung handelt, es wird hier, wie in einem Fall von Kraussold, die Resection des Nerven mit nachfolgender Naht auszuführen sein und meist eine weitergehende Exstirpation in Frage kommen. In manchen Fällen muss dann, um den gesetzten Defect zu überbrücken, eine Nervenplastik gemacht werden.

Jedenfalls darf man sich allein durch relativ geringe Beweglichkeit des Tumors nicht täuschen lassen und hieraus einen Grund zur Amputation entnehmen; erwähnt doch Schuh einen Fall, in dem er die Amputation des Oberarms bei einem apfelgrossen am Ellenbogengelenke anscheinend unbeweglich sitzenden Neurom vorgenommen hatte und sich hinterher überzeugte, dass die Exstirpation ohne Schwierigkeit gelungen wäre.

In manchen Fällen von Exstirpation eines Neuroms aus der Continuität des Nerven constatirte man nur geringe oder gar keine Ausfallserscheinungen, so dass man eine Art collateraler Nervenleitung, d. h. die allmälige Entstehung einer Nervenleitung auf Umwegen, die bei allmäliger Erkrankung resp. Zerstörung des Nerven zu Stande kommen kann, annehmen muss. So erwähnte Monod den Fall eines Neuroms des Radialis, bei dem er ein 4 cm langes Stück dieses Nerven 7 cm oberhalb des Epicondylus resecirte und die Nervenenden wieder vernähte und in dem nur leichtes Taubsein, keine Lähmung auftrat.

Die sogenannten malignen Neurome, die meist sarcomatöser oder myxomatöser Natur sind, verdienen besondere Erwähnung, da sie im Allgemeinen häufiger vorkommen, als man nach den Literaturangaben glauben sollte. Volkmann hat auf die maligne Natur von Neuromen aufmerksam gemacht, die zum Aufbruch, zur Exulceration und zu centripetalem Fortkriechen innerhalb des Neurilemms und des Perineurium, sowie zu Metastasenbildung führen. Oft handelt es sich nicht nur um solitäre Geschwülste, die rasch zu Ei- oder Apfelgrösse heranwachsen, sondern um multiple, rosenkranzartige oder knollige Anschwellungen im Nervenstamm. Sie wurden weitaus am meisten am N. medianus an verschiedenen Stellen seines Verlaufes beobachtet (F. Krause).

Bezüglich der Entstehung der malignen Neurome ist nach Garré zu unterscheiden zwischen den primären Nervensarkomen und den secundär malignen Neuromen (recurrirende Neurome Virchow's), welche aus der malignen Umwandlung der angeborenen multiplen Neurofibrome (congenitale Elephantiasis neuromatodes Bruns) hervorgehen.

Was nun die Symptome der malignen Neurome anlangt, so treten die nervösen Störungen oft sehr in den Hintergrund, wenn auch nicht selten Schmerzen und abnorme Sensationen schon im Beginn bestehen; ist der Tumor erst mehr herangewachsen, dann bestehen meist Schmerz, Ameisenkriechen, Kribbeln und herabgesetzte Empfindlichkeit im betreffenden Nervengebiet, Schwäche oder gar Lähmungen, trophische Störungen (profuse Schweisssecretion oder Temperaturherabsetzung) an der ganzen Extremität. Druck auf die Geschwulst ist schmerzhaft. Ihre Consistenz ist prall, derb, zuweilen pseudofluctuirend, ihre Oberfläche oft knollig, unregelmässig, bei mageren Individuen fühlt man

den Nervenstamm direct in den Tumor hineingehen. Solange die Geschwulst noch nicht auf die umgebenden Weichtheile übergegriffen hat, ist sie verschieblich; wenn sie schon auf diese übergegangen und gegen die Haut vorgewuchert ist, oder gar zum Zerfall geführt hat, ist dies in der Regel nicht mehr der Fall. Zu metastatischen Lymphdrüsenaffectionen geben die malignen Neurome selten Anlass, ebenso selten zu Metastasen an anderen Orten.

Die Prognose der malignen Neurome ist ungünstig, am bösartigsten zeigen sich die weichen Formen der Sarkome, doch können auch mehr fibromatöse Neurome einen bösartigen Verlauf, rasche Propagation und Recidive nach operativer Entfernung zeigen, welche letztere durchaus nicht allein in der Umgebung der betreffenden Operationsnarbe auftreten.

Die Behandlung des malignen Neuroms hat in der Entfernung der Geschwulst zu bestehen, wenn letztere noch von deutlicher bindegewebiger Kapsel umschlossen und nicht mit den Nachbarorganen adhären ist. Krause verwirft überhaupt die Ausschälung einer central im Nerven gelegenen Geschwulst und plaidirt mehr für die Resection des Nerven mit der Geschwulst.

Courvoisier erwähnt von Exstirpationen mit Nervenresection 19 den Medianus, 11 den Ulnaris, 7 den Radialis betreffende Fälle. In einem der von ihm beschriebenen malignen Medianusneurome wurde wegen Verwachsung mit der Arterien Scheide auch die Art. brachialis in längerer Ausdehnung nach doppelter Unterbindung reseziert.

Ist der Tumor schon diffus in die Weichtheile übergegangen oder handelt es sich um Recidive, so ist die Amputation am Platze. Eventuell wird man bei Ausführung derselben zuerst auf den Nerven einschneiden um je nach dem Befunde die Höhe der Amputation zu bestimmen.

Stromeyer machte wegen eines den Medianus von der Mitte des Oberarms bis zur Mitte des Vorderarms einnehmenden malignen Neuroms die Exarticulation und kürzte danach noch die verdickten Enden des Plexus brachialis.

#### Literatur.

*Courvoisier, Die Neurome. Basel 1886. — Garré, Ueber secundär maligne Neurome. Bruns' Beitr. z. klin. Chir. Bd. 9. — Köhlik, Die Verletzungen und chir. Erkrankungen der peripheren Nerven. Deutsche Chir. Lief. 24b. — F. Krause, Ueber maligne Neurome und das Vorkommen von Nervenfasern in denselben. Volk. Vortr. Chir. 293/94.*

### Capitel 5.

#### Entzündliche Erkrankungen des Oberarmknochens.

##### 1. Acute Osteomyelitis des Humerus.

Die auf Infection mit dem *Staphylococcus pyogenes aureus* beruhende Osteomyelitis localisirt sich nicht sehr selten im Humerus, wenn auch wesentlich seltener, als im Femur und der Tibia. Nach der Statistik von Haaga aus der v. Bruns'schen Klinik fanden sich unter 470 Fällen von acuter Osteomyelitis der langen Röhrenknochen



52 des Humerus, also 11 Procent. Das obere Ende des Humerus war mit 28, das Mittelstück mit 16, das untere Ende mit 11 Fällen betheiligt.

Als Entstehungsursache wurden früher hauptsächlich Ueberanstrengung (Chassaignac) und Traumen, sowie schwere Erkältungen als ätiologisch bedeutungsvoll angesehen. Bezüglich der traumatischen Einflüsse haben die Erfahrungen der Unfallversicherung ergeben, dass thatsächlich eine nicht geringe Anzahl der Osteomyelitisfälle auf Contusion, Fall, Quetschung etc. zurückzuführen ist. Im Allgemeinen ist in solchen Fällen die Erkrankung nur dann als Unfallsfolge anzusehen, „wenn die ersten örtlichen und allgemeinen Erscheinungen unmittelbar spätestens 14 Tage nach dem Unfall aufgetreten sind und vom Arzt beobachtet und bekundet oder durch einwandfreie Zeugen nachgewiesen sind“ (Thiem).

Fig. 90.



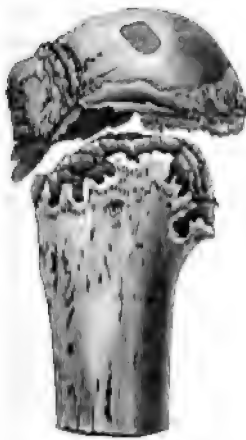

Entzündliche Epiphysenlösung am Humerus mit Diaphysennekrose.  
(Nach Esmarch.)

Die acute Osteomyelitis tritt oft unter sehr schweren, typhusartigen Allgemeinerscheinungen mit hohem Fieber, Frost, allgemeiner Apathie, Delirien auf, in manchen Fällen ist der Verlauf ein so schwerer, dass das Krankheitsbild kaum von der Pyämie abzugrenzen ist. Sobald die Epiphysen mitergriffen sind, erfolgt auch Betheiligung der Gelenke, die acut zur Vereiterung kommen und zu rasch verlaufender Sepsis Anlass geben können. Ist auch in den schlimmsten Fällen alle Therapie machtlos, so kommen doch Fälle vor, in denen durch frühzeitige Operation mit Aufmeisselung des Knochens der Process an der Weiterentwicklung aufgehalten und geheilt wurde.

Die grosse Mehrzahl der Fälle von Osteomyelitis am Humerus zeigt keinen so schweren Verlauf, sondern unter Fortbestehen der Allgemeinerscheinungen, diffuser Schwellung und dumpfen Schmerzen, kommt es zur Bildung eines Abscesses, der incidirt wird oder spontan durchbricht. Nach der Entleerung des Eiters fällt das Fieber allmähig ab, die Schmerzen lassen nach, aber es bleibt die auf den Knochenherd führende Fistel, die weitere Behandlung benöthigt. Sitzt der osteomyelitische Herd in der Nähe der Epiphysenlinien oder breitet er sich gegen diese aus, so kommt es nicht selten zu eitriger Epiphysenlösung, d. h. eine weitere Verbreitung auf die Epiphyse findet damit nicht statt, der Eiter perforirt nach aussen und das durch die Eiterung gelöste Diaphysenende verschiebt sich unter dem Einfluss der Schwere des Gliedes und der Bewegungen. Besonders am oberen Humerusende tritt diese Folge osteomyelitischer Erkrankung hie und da ein und führt dann zu Formveränderungen ähnlich wie bei Epiphysenbrüchen (s. S. 58, Fig. 34). Der Eiterdurchbruch findet gewöhnlich auf der vorderen Seite statt und haben die durch Osteomyelitis des Diaphysenendes entstehenden Sequester zwar nach der Diaphyse zu das charakteristische filigranartige Aussehen, nach der Epiphyse zu jedoch die höckerige Fläche, die an den Epiphysenknorpel angrenzt.

Nach Vereiterung der Epiphysengegend beobachtet man oft ein beträchtliches Zurückbleiben des Armes im Wachsthum, wie Fig. 91 zeigt. Fälle, in denen der Humerus schliesslich um 5—10 cm verkürzt ist, rechnen nicht zu den Seltenheiten. Vogt u. A. haben mehrere derartige Fälle zusammengestellt.

Um solchen Nekrosen vorzubeugen, soll man bei acuter Osteomyelitis des Diaphysenendes die erkrankte Stelle möglichst bald blosslegen, was für das obere Humerusende am besten von einem Schnitt am Vorderrand des Deltoideus aus geschieht; entleert sich dann ölig

Fig. 91.



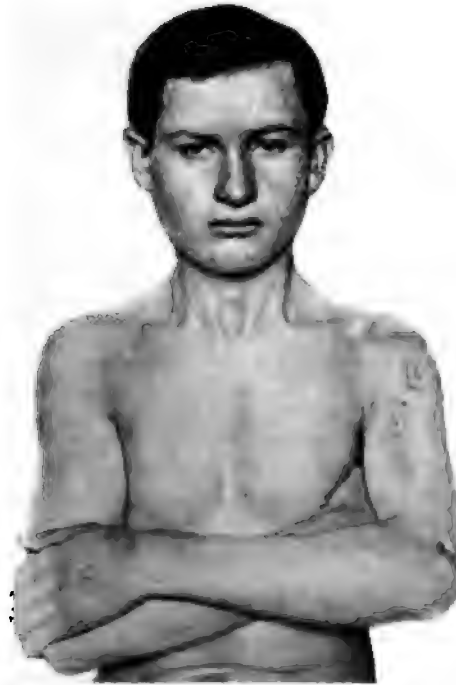

Wachsthumstörung nach Erkrankung des oberen Humerusendes.

Eiter, der auf einen juxtaepiphysären Knochenherd schliessen lässt, so wird die Trepanation des Diaphysenendes an der freigelegten Stelle angeschlossen. Dies gilt zumal dann, wenn sich schon seröser Erguss im Gelenk zeigt, da eine Eröffnung des intraossalen Herdes das beste Mittel ist, der Gelenkeiterung vorzubeugen.

Zuweilen kommt eine sogenannte bipolare Ostitis, d. h. eine Ostitis an beiden Diaphysenenden zugleich vor. Bei ausgedehnter Osteomyelitis der Diaphyse kommt es entweder zu mehrfachen mehr weniger ausgedehnten Nekrosen, so dass nekrotische Partien unregelmässig im Humerus zerstreut sind; oder es entwickelt sich, hauptsächlich bei kleinen Kindern, Totalnekrose der Diaphyse, indem das ganze Mittelstück des Humerus von einer Epiphysenlinie zur anderen nekrotisch wird.

Solange der Sequester nicht völlig abgelöst ist, hat es mit dem operativem Eingreifen keine Eile, wenn nur der Eiter guten Abfluss hat. Sobald jedoch aus der seit Beginn der Erkrankung abgelaufenen Zeit von 2—3 Monaten, sowie aus der mittelst Sonde nachzuweisenden Beweglichkeit des Sequesters auf seine völlige Lösung zu schliessen ist, wird der Sequester entfernt; die Incision wird im Sulcus bicip. ext., von dem aus der Humerus am besten zugänglich ist, mit Berücksichtigung des Nerv. radialis angelegt und bis aufs Periost vertieft; dann wird die Todtenlade vom Periost entblösst und von der vorhandenen Cloakenöffnung aus in genügender Ausdehnung mit Meissel und Hammer abgetragen, so dass der Sequester bequem entfernt und die Höhle ausgeräumt werden kann.

Zum Ersatz grosser, durch Nekrose entstandenen Knochendefecte, können gelegentlich plastische Operationen dienen. Bardenheuer deckte einen Defect der oberen Humerushälfte durch Transplantation der Spina scapulae sammt Akromion in die künstlich entfaltete Periosthülle und Vernähung mit dem vom unteren Humerusende neugebildeten Knochen und erzielte einen abducibaren Arm.

Ausnahmsweise werden am Humerus chronische osteomyelitische Erkrankungen beobachtet, die unter heftigen Schmerzen allmählig zu sehr beträchtlicher Hyperostose bei oft auffallend geringen entzündlichen Erscheinungen führen. Ollier erklärt diese förmliche Neuralgien auslösenden chronischen Osteomyelitis- und Ostitisfälle durch eine Art Neuritis der Marknerven, die in den unnachgiebigen Maschen des Knochengewebes eingeklemmt sind; er betont, dass er öfters die Humerustrepanation zu machen hatte, um chronische Entzündungsherde, d. h. Residuen, die von acuter Entzündung zurückblieben, zu beseitigen. In solchen Fällen muss man, will man nicht eine Wiederkehr der Schmerzen riskiren, die Markhöhle weit öffnen und ausräumen.

## 2. Tuberculose der Diaphyse des Humerus.

Wenn auch tuberculöse Herde in den Diaphysenenden neben solchen in der Epiphyse nicht selten sind und bei sehr ausgedehnten Erkrankungen des Humeruskopfes ein diffuses Eindringen der Tuberculose auch in die Markhöhle beobachtet wird, so ist doch eine Tuberculose der Diaphyse als solcher mit diffusen Nekrosen unter dem Periost und im Mark sehr selten und kommt in der Regel nur bei schwächlichen, heruntergekommenen Individuen vor. Die Anamnese, das schlechte Allgemeinbefinden, die krümmelige, käsig Beschaffenheit der Granulationen müssen die Diagnose erleichtern, die nur durch den Nachweis von Tuberkelbacillen und Tuberkelknötchen sichergestellt wird.

Relativ häufiger sind die tuberculösen Erkrankungen, die zu charakteristischen Keilsequestern am Diaphysenende führen und die entweder nur mit Fisteln in der Gelenkgegend bestehen oder tatsächlich zur Beteiligung des Gelenkes führen. Ich konnte mich an mehreren derartigen tuberculösen Erkrankungen mit Keilsequestern speciell des unteren Diaphysenendes vom Humerus überzeugen, dass sich solche Fälle oft ohne Beteiligung des Ellenbogengelenkes zur Ausheilung bringen lassen, indem man sich seitlich Zugang verschafft, um den Keilsequester zu entfernen, die restirende Höhle mit Chlorzinktupfern auszureiben und mit Jodoformgaze zu tamponiren.

### 3. Syphilitische Affection des Humerus.

Luetische Chondritis betrifft zuweilen das obere Humerusende (g. 92).

Gummöse Ostitis wird am Humerus bisweilen beobachtet, insbesondere bei hereditärer Lues kommen meist gleichzeitig mit anderen Localisationen, wie Hyperostosen Tibia, Radius etc., schwere Veränderungen am Humerus vor.

Einen derartigen Fall von Erkrankung des Humerus bei angeborener Lues sah ich bei einem 14-jährigen Mädchen, bei dem der Humerus eine Spontanfractur resp. Pseudarthrose zeigte, besonders an seinem Kopfe so an Volumen vergrößert hatte, dass dieses ganz wie das Sternale eines Schlüsselbeines aussah.

Auch Gummata in der Epiphyse oder juxtaepiphysären Partie können am Humerus auftreten und zu secundärer Gelenkbetheiligung führen.

Gangolphe bildet ein Gumma im oberen Humerusende ab, das als ausgedehnter gelatinöser Tumor mit kleinen käsigen Punkten sich darstellte, theilweise in der Epiphyse, theilweise in der Diaphyse sass und zu einer Rareficirung des Knochengewebes mit osteofibröser Dichtung in den peripheren Partien geführt hatte. Stromeyer erwähnt einen Fall, in dem eine gummöse Ostitis an der Insertion des Deltoideus ohne Perforation und Sequesterbildung zu einer Pseudarthrose führte, die, während alle übrigen Erscheinungen auf Jodkali sich zurückbildeten, bestehen blieb.

Fig. 92.



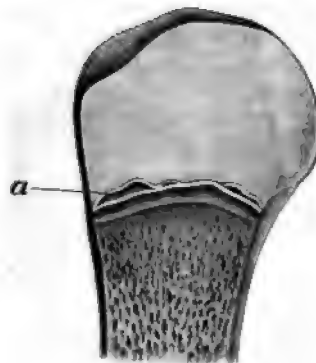

Syphilitische Chondritis an der Humerusepiphyse mit Lockerung und Spaltbildung an der Epiphyse (a). (Nach Haab.)

## Capitel 6.

### Geschwülste des Oberarmknochens.

Die im Allgemeinen nicht seltenen Geschwülste des Humerus sind von der grossen Mehrzahl nach ihren Sitz an der oberen Diaphyse und Epiphysengegend, seltener in den mittleren Partien der Diaphyse und am unteren Ende. Wir unterscheiden als gutartige Formen die Osteosarcome, Chondrome, Cysten, und als bösartige die Sarkome, Cystosarcome, Myxome, Myeloidtumoren und Carcinome.

Enchondrome werden theils solitär, theils bei multiplen Chondromen des Skeletts relativ häufig am Humerus, besonders dessen proximalen Ende im jugendlichen Alter beobachtet; sie sind als eine meist knötchenartige Geschwulstform anzusehen, die in der Regel nach beendigttem Knochenwachsthum auch nicht weiter wächst. Fig. 93 zeigt ein derartiges von der Epiphysengegend ausgehendes Enchondrom nach einem Falle der Münchener Klinik. Solitäre Chondrome und Osteoidchondrome



des Humerus erreichen zuweilen eine sehr bedeutende Grösse und wachsen im Laufe der Jahre zu enormen Geschwülsten heran, wie in einem Falle von Atkinson, in welchem der Tumor im Laufe von 12 Jahren zu 1 m Umfang und 16,5 Kilo Gewicht des ganzen Gliedes sich entwickelte. Die mit Erweichung und schleimiger Umwandlung einhergehenden Myxochondrome des Humerus sind im Allgemeinen zu den malignen Geschwülsten zu rechnen.

Exostosen sind besonders am oberen Humerusende ziemlich häufig und werden solitär oder mehrfach, besonders in der Epiphysengegend, als knopfförmige, knollige, höckrige, zuweilen hakenartig gekrümmte Knochenauswüchse beobachtet.

Fig. 93.



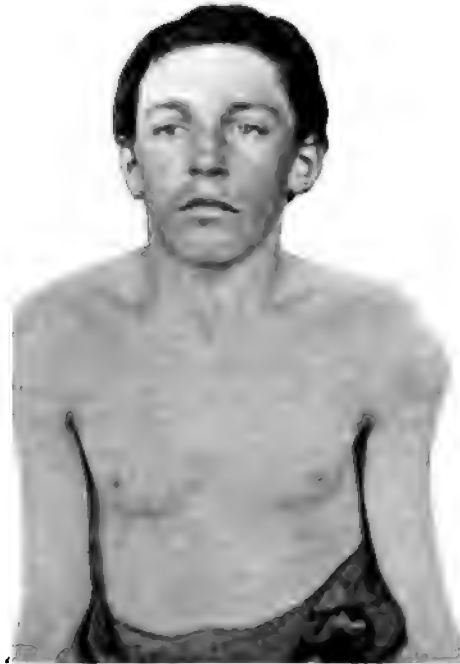

Enchondrom des l. Humerus. (Aus der Münchener Klinik.)

Die Exostosis cartilaginea, die noch mit einer Schicht hyalinen Knorpels überzogen ist und sich dadurch als aus einer Wachstumsstörung des Intermediärknorpels hervorgegangene Bildung documentiert, wird von Haselnuss- bis Faustgrösse und darüber am Humerus beobachtet.

Für die Entstehung der multiplen cartilaginären Exostosen, welche im kindlichen Alter aufzutreten pflegen, ist der Nachweis der Vererbung durch mehrere Generationen vielfach erbracht.

Die Symptome der Exostosen sind ausser der allmählig heranwachsenden harten, knolligen oder höckrigen, meist ziemlich gut durchtastbaren Geschwulst zuweilen ziemlich beträchtliche Func-

tionsstörungen, besonders Beschränkung der Abduction und Rotation des Arms. Zuweilen können durch Druck der Exostosen auf Nerven schwerere Störungen erfolgen, so hatte in einem Falle von Stanley eine Exostose am unteren inneren Theil des Oberarms heftige Schmerzen im Gebiet des Ulnaris bewirkt, in einem anderen Falle eine Exostose den Ulnaris förmlich durchbohrt und in zwei Arme gespalten.

Für die Prognose fällt der Umstand ins Gewicht, dass die im kindlichen Alter wachsende Exostose nach Beendigung des Wachstums stationär bleibt. Bei grösseren Exostosen leidet stets das Längenwachstum des Oberarms, der nachweisbar oft auffallend kürzer als sein Paarling ist.

Die Therapie besteht, sobald eine Exostose wesentliche Störungen bedingt, in ihrer Entfernung, welche bei gestielten Exostosen oft

sehr einfach und leicht auszuführen ist. Sie wird von einem Längsschnitt aus vorgenommen, die Weichtheile werden mit dem Raspatorium abgelöst und die Exostose an ihrer Basis mit Meissel und Hammer abgetragen. Besonders beim Sitz der Exostose vorn am Humerus ist sorgfältig auf die Bicepssehne zu achten, die durch dieselbe verdrängt sein kann; auch eine Verletzung des N. axillaris ist sorgfältig zu vermeiden.

Terillon beobachtete bei einem 34jährigen Manne am oberen Humerusende zwei im Verlaufe von 2½ Jahren zu Mandarinengrösse herangewachsene Exostosen, die die Adduction und Rotation, weniger die Elevation des Armes behinderten, vor allem aber durch Druck auf den Plexus heftige ausstrahlende Schmerzen bedingten. Terillon löste die Muskeln unter Abhalten des Nerven Gefässpaketes ab, legte die Basis der Exostosen frei und meisselte sie ab. Die fünffrankstück-grosse Knochenwundfläche heilte, ohne Functionstörung zurückzulassen. Die Exostosen zeigten in ihren peripheren Theilen noch eine dünne Knorpelschicht unter dem Periost.

Aber auch an den Diaphysen werden zuweilen Exostosen beobachtet, nicht selten sind dieselben als Muskelverknöcherungen, besonders des Brachialis int. anzusehen, wie Birkett einen solchen Fall beschreibt. Ebenso kommen über dem unteren Humerusende suprapondyläre Exostosen in ziemlich typischer Weise vor. Zuweilen finden sich Exostosen am Humerus in Form von dorn- oder stachelartigen Excrescenzen, neben solchen an zahlreichen anderen Knochen (sog. Stachelmensen).

Relativ gutartig sind die auch am Humerus beobachteten Knochen-cysten, die meist als Erweichungscysten, zuweilen multipel an verschiedenen Stellen des Skeletts auftreten können (Virchow).

Sonnenburg sah bei einem 12jährigen Mädchen eine Cyste des Humerus, welche wahrscheinlich im Anschluss an eine vor 5 Jahren erlittene Fractur zu Stande gekommen war. Sie bewirkte eine Auftreibung des oberen Drittels des Humerus und bestand aus einer theilweise sehr dünnen Wand (Pergamentknittern) und serös blutigem Inhalt. Die ganze vordere Wand wurde resectirt und die Cyste excochleirt.

An dieser Stelle sind auch noch die sog. Knochenaneurysmen zu erwähnen, die nach den in der Literatur befindlichen Mittheilungen nicht ganz geleugnet werden können, wenn auch sicher die grosse Mehrzahl derselben als Myeloidtumoren mit starken Blutungen ins Innere der Geschwulst anzusehen sind, deren Ausheilung nach Eröffnung und Tamponade bei der relativ günstigen Prognose der schaligen Myeloidsarkome nichts Unwahrscheinliches hat.

Richet erwähnt einen eigenthümlichen Fall, in dem 3½ Monate nach einem Stoss gegen die linke Schulter bedeutende Schmerzen und eine grosse Geschwulst auftraten. Letztere reichte von der Insertion des Deltoideus bis zum Akromion und nahm eiförmig die ganze Circumferenz des Humerus ein; deutliches Blasegeräusch und Knochenknittern an einzelnen Stellen zeichnete sie aus. Nach der Exarticulation fand sich ein enormer, uniloculärer, bräunliche Flüssigkeit und Coagula haltender Sack, der nach unten direct ins verdickte Periost überging und nach oben bis an den erhaltenen Knorpel des Caput humeri reichte; hie und da

waren Knochenplatten in die Sackwand eingelagert. Bei der mikroskopischen Untersuchung der Sackwand liessen sich keine Geschwulstreste in derselben erkennen.

Für den Echinococcus scheint der Humerus eine gewisse Prädispositionsstelle zu sein, wenigstens finden sich unter 33 von Recsey aus der Literatur gesammelten Knochenechinokokken 7 den Humerus betreffende. Gewöhnlich wird sich erst nach dem Aufbruch und der

Fig. 94.



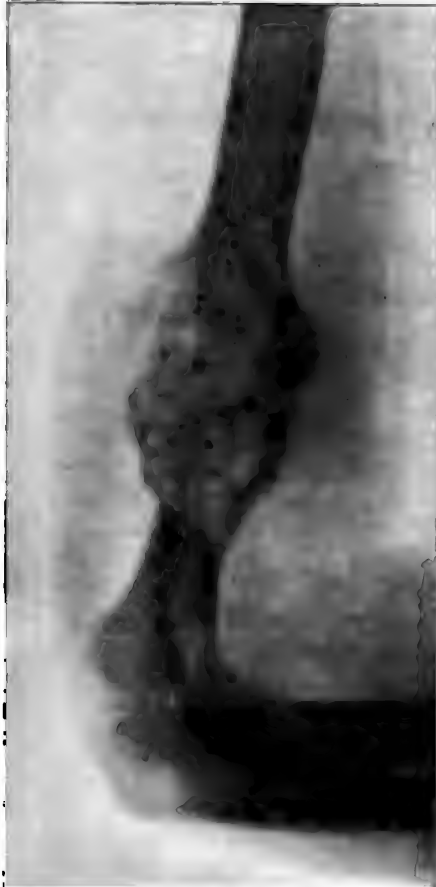

Skiagramm des Humerussarkoms. Nach Fick.

Entleerung von Blasen aus der Markhöhle eine sichere Diagnose stellen lassen, zuweilen wurde erst gelegentlich operativer Eingriffe die Natur der Geschwulst erkannt.

Dupuytren fand bei der beabsichtigten Resektion der Bruchenden einer nach 11 Monaten noch nicht consolidirten Fractur das untere Ende taschenartig dilatirt und eine Menge Hydatiden enthaltend. Demarquay sah in einem Fall 4 Jahre nach einer Schussverletzung des Armes Schmerzen und Abscedirung auftreten, die zur Fistelbildung und Abtossung von Splintern führte, so dass man an centrale Nekrose dachte. Beim Blosslegen und Eröffnen des Knochens zeigte sich jedoch die Markhöhle erweitert und von weichen, durchsichtigen Membranen erfüllt.

Die häufigsten malignen Geschwülste des Humerus sind die Sarkome, welche meist am oberen Ende, seltener im Mittelstück, am seltensten am unteren Ende des Humerus ihren Sitz haben.

Gross, der angibt, dass 70 Procent der centralen Tumoren der langen Röhrenknochen Sarkome seien, verzeichnete unter 165 Fällen von Sarkomen langer Extremitätenknochen 25 des Humerus. Nasse fand

unter 19 myelogenen Sarkomen 3mal, unter 20 periostalen 5mal den Humerus befallen, darunter 4mal das obere Ende. Es kommen sowohl myelogene als periostale Sarkome vor; erstere, die schaligen myelogenen Sarkome, werden bekanntlich als relativ gutartige Tumoren angesehen. Im Allgemeinen treten Sarkome des Humerus meist zwischen dem 25. und 35. Lebensjahr auf und zeigen zuweilen ein ungemein rasches Wachsthum.

Bei der Entstehung spielen traumatische Einwirkungen gewiss

eine Rolle, wie denn in vielen Fällen ein vorausgegangener Schlag oder Fall u. dergl. als Ursache angegeben wird. In einer Reihe von Fällen wurde das Auftreten eines Sarkoms im Callus einer vorausgegangenen Fractur beobachtet.

Haberen konnte unter 17 Fällen von Callustumoren 8 solche des Humerus sammeln. Er sah bei einem 54jährigen Tagelöhner, bei dem eine durch Ueberfahung veranlasste Comminutivfractur zwischen mittlerem und oberem Drittel ohne auffallend dicken Callus geheilt war, nach 1 Monat heftige Schmerzen an der Bruchstelle auftreten; nach 11 Monaten hatte der daselbst entstandene Tumor

Fig. 95.



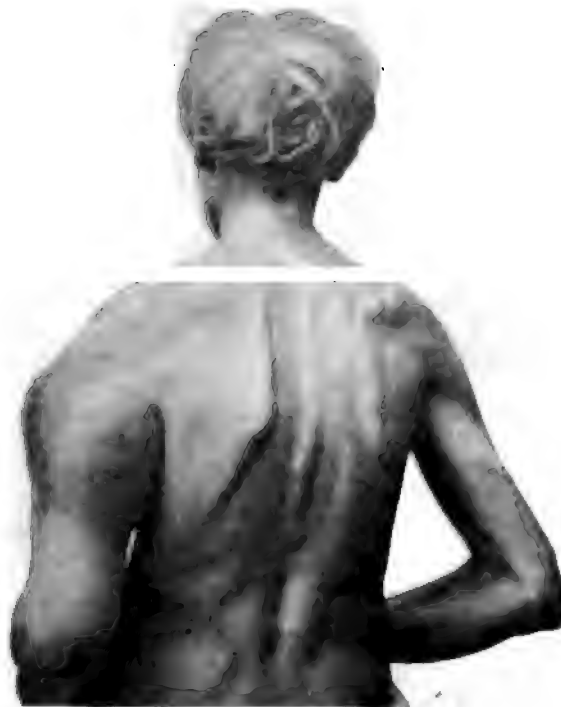

Sarcoma humeri mit Spontanfractur.

Mannskopfgrösse und umfasste im unteren Drittel die ganze Peripherie; er erwies sich nach der Amputation als Chondrosarkom mit theilweise schleimiger Erweichung, das den ehemaligen Callus substituirte.

Ich musste kürzlich einen Arm wegen eines Sarkoms exarticuliren, das nach Fractur des Humerus aufgetreten war und Radialislähmung hervorrief. Bei Blosslegung des N. radialis wurde die maligne Natur der Complication erkannt, die noch keinen wesentlichen Tumor bedingte (Fig. 95).

Die Symptome bestehen neben dumpfen Schmerzen im Beginn oft nur in geringen Functionsstörungen, jedoch erweist das relativ rasche Auftreten einer Schwellung oder spindelförmigen Auftreibung, die rasch in wenigen Monaten zu faust- bis kopfgrossem Tumor heranwachsen kann, bald den bösartigen Charakter des Leidens. Meist



schimmert unter der gespannten Haut ein stark erweitertes Venennetz durch, und nicht selten erscheint die Geschwulst an einzelnen Stellen infolge ihres hohen Gefässreichthums dunkel oder kann sogar Pulsation zeigen. Relativ häufig kommt es bei Sarkomen des Humerus zu Spontanfracturen.

Die Diagnose beginnender Sarkome, besonders wenn sie sich an Traumen anschliessen, ist oft nicht leicht; sie können den Eindruck

Fig. 96.



Sarkom des Humerus. (Aus der v. Bruns'schen Klinik.)

von Periostitis, Osteomyelitis oder Tuberculose machen, besonders wenn die Schwellung nur umschrieben, pseudofluctuirend ist oder gar erhöhte Temperatur zeigt und fieberhafte Temperatursteigerung besteht, die bei rasch wachsenden Sarkomen nicht selten ist. Die Fälle von Geschwülsten des Humerus, in denen frühzeitig das Gelenk mitafficirt ist, werden besondere diagnostische Schwierigkeiten machen. Im Allgemeinen ist bezüglich der Differentialdiagnose der Geschwülste speciell des oberen Humerusendes von Schultergelenkaffectionen zu betonen, dass bei ersteren nicht das Gelenk selbst, sondern mehr die Epiphysengegend das

Centrum der Anschwellung ist. In vielen Fällen wird die Skiagraphie (Fig. 94) in der Lage sein, eine relativ frühzeitige Diagnose zu stellen.

Betreffs der Prognose gewähren nur die schaligen, gut abgekapselten Myeloidsarkome nicht ungünstige Aussichten, da diese zuweilen durch Evidement oder Resection zur Heilung gebracht werden. Alle andere Formen der Sarkome zeichnen sich von vornherein durch grosse Bösartigkeit und rasche Propagation auf die Muskeln, sowie durch Eindringen der Geschwulst in die Venen aus. Sie führen rasch zu grossen, sich über die Schulter ausbreitenden Geschwülsten (Fig. 96), die oft operativer Behandlung nicht mehr zugänglich sind.

Carcinome des Humerus sind nicht selten als Metastasen bei Mammacarcinomen und anderen primären Krebserkrankungen beobachtet worden, wenigstens habe ich mehrfach derartige Fälle gesehen, wenn auch nicht so häufig wie Krebsmetastasen im Schenkelhals. Auch Knochenmetastasen des Schilddrüsenkrebses wurden am Humerus gesehen (v. Eiselsberg). Die Entwicklung derartiger Tumoren ist zuweilen durch heftige Schmerzen eingeleitet, zuweilen tritt sie aber erst durch eine plötzlich entstehende Spontanfractur in die Erscheinung. Hie und da sind Epithelialcarcinome in alten Nekrosenfisteln des Humerus beschrieben worden.

Die Behandlung der bösartigen Geschwülste des Humerus kann nur eine operative sein und macht in der grossen Mehrzahl der Fälle die Absetzung des Gliedes nöthig. Nur in selteneren Fällen, zumal bei den gutartigen, schaligen Riesenzellensarkomen und bei Chondromen der Gelenkenden, wird die Resection in Betracht kommen, von der eine Anzahl erfolgreicher Fälle in der Literatur verzeichnet ist (Volkmann, Nasse, Macnamara, Quènu, Wiesinger u. A.). Sie hat den grossen Vorzug, dass sich der Patient zu ihr früher und leichter entschliesst, als zu einem verstümmelnden Eingriff; auch lässt sie sich in Fällen mit noch nicht absolut feststehender Diagnose, in denen die Operation eben erst Klarheit bringen soll, durchführen. Für die Resection des oberen Humerusdrittels wegen Sarkoms benützte Wiesinger einen entsprechend dem Deltoideus umschnittenen Hautlappen mit oberer Basis. Für die Totalresection des Humerus wird selten Anlass bei Geschwulstbildung gegeben sein.

Rotter rescirte den ganzen Humerus mit zwei Dritteln des N. radialis von einem entlang den grossen Gefässen geführten Längsschnitt aus bei einer 47jährigen Frau, bei der sich im Anschluss an wiederholte Fracturen des Armes ein Sarkom entwickelt hatte.

Für die Mehrzahl der malignen Humerustumoren ist mindestens die Exarticulation des Armes indicirt, die je nach dem individuellen Fall mit Bildung eines vorderen oder vorderen grösseren und hinteren kleineren Lappens vorgenommen wird (Fig. 94 u. 95). In Anbetracht der relativ grossen Zahl der Recidive nach Exarticulation wegen Tumoren und der ungünstigen Prognose der secundär nach dieser ausgeführten Amputatio interscapulo-thoracica empfiehlt Berger gleich von vornherein diese letztere Operation auszuführen. Von 46 solchen Operationen, die Berger zusammenstellte, starben nur 2 und diese sind kaum der Operation als solcher zur Last zu legen, so dass Berger etwa 5 Procent Mortalität annimmt, während die Mortalität der wegen Recidiv

nachträglich ausgeführten Exstirpation des Schultergürtels (der secundären Amputatio scapulo-thoracica) 13 Procent beträgt. Dazu kommt die geringere Anzahl der Recidive, also die bessere Aussicht auf Radicalheilung, indem bei 33 Procent die Heilung über ein Jahr und noch viel länger Bestand hatte. Leider sind aber auch die Fälle nicht selten, in denen bei malignen Tumoren des Humerus die Amputatio interscapulo-thoracica so frühzeitig, als das Leiden erkannt wurde, ausgeführt wurde, aber dennoch nach wenigen Wochen Metastasen folgten (Wiesinger).

### Literatur.

C. O. Weber, *Die Knochengeschwülste in anatom. u. prakt. Beziehung*. Bonn 1856. — Dietr. Naase, *Ueber multiple cartilag. Exostosen und multiple Enochondrome*. Volksm. klin. Vortr. Nr. 124. — Sonnenburg, *Knochencyste des Oberarms ohne nachweisbare Ursachen. Operative Heilung*. Deutsche Zeitschr. f. Chir. Bd. 12.

Berger, *L'amput. du membre sup. dans la contiguité du tronc*. Paris 1887. — Th. F. Charasse, *Successful removal of the entire extremity for osteo-chondroma*. Med. chir. trans. LXXIII. — L. P. Heberer, *Daten zur Lehre von den Callustumoren*. Arch. f. klin. Chir. Bd. 43, S. 853. — A. Köhler, *Exarticulation des Armes mit Entfernung des Schulterblattes*. Berl. klin. Wochenschr. 1895, Nr. 18. — F. Krause, *Ueber Behandlung der eckigen myeloiden Sarkome (Myeloide) durch Ausdrückung*. Verhandlungen d. Chirurgencongresses 1889, S. 197. — Küster, *Ueber Sarkome der langen Röhrenknochen*. Deutsche med. Wochenschr. XVI, 41, S. 913. — D. Naase, *Die Exstirpation der Schulter und ihre Bedeutung für die Behandlung der Sarkome des Humerus*. Samml. klin. Vortr. 1893. — Ders., *Die Sarkome der langen Röhrenknochen*. Arch. f. klin. Chir. Bd. 39. — Oehler, *Studien über das sog. Knochenanerysma*. Deutsche Zeitschr. f. Chir. Bd. 37, S. 525. — Rotter, *Ein Fall von Resection des ganzen Oberarmknochens wegen Sarkom*. Centralbl. f. Chir. 1898, Nr. 14. — Wiesinger, *Zur Behandlung der bösartigen Neubildungen an den langen Röhrenknochen*. Deutsche med. Wochenschr. 1898, Nr. 42.

## D. Operationen am Oberarm.

### Capitel 1.

#### Unterbindung der Arteria brachialis.

Die Arteria brachialis kann im Sulc. bicip. int. in der ganzen Länge des Oberarms von dem in der Axilla fühlbaren Humeruskopf bis zur Mitte der Ellenbogenbeuge unterbunden werden. Man muss bei der Unterbindung der Arteria brachialis stets an die Möglichkeit von Anomalien des Gefässverlaufes denken; eine der häufigsten ist die hohe Theilung der Arteria brachialis in zwei Aeste, von denen der eine der normalen Richtung der Brachialis folgt, während der andere in der Richtung seitwärts davon entfernt und mehr subcutan verläuft (mit der Vena basilica), zuweilen wurde sogar hohe Theilung mit subcutaner Arteria radialis und ulnaris beobachtet. Selbstverständlich würde in derartigen Fällen die Ligatur eines Astes nicht ausreichen.

Man führt bei rechtwinklig abducirtem Arm einen 4—6 cm langen Schnitt entlang des Sulcus bicipitalis internus durch Haut und Fascie, schneidet auf den inneren Bicepsrand ein und lässt ihn nach aussen ziehen. Der Nervus medianus liegt in der Mitte des Oberarms auf der Arterie, höher oben nach aussen, weiter nach unten median von ihr. Die Arterie ist von zwei Venen umgeben; der Medianus wird zur Seite gezogen, die Gefässscheide eröffnet und der Faden mittelst Aneurysmennadel unter der Arterie durchgeführt und geknüpft. So oft eine Verletzung der Arterie vorliegt, wird auch das periphere Ende ligirt, und wenn eine Durchtrennung des Gefässrohres nicht schon durch die Verletzung erfolgt ist, das Gefäss zwischen beiden Ligaturen durchschnitten.

Sehr selten wurden nach Unterbindung der Arteria brachialis schlimme Folgen, wie Gangrän des Glieds, oder ein Aneurysma über der Ligaturstelle (Werner) beobachtet.

#### Literatur.

*E. v. Bergmann u. H. Roese, Anleitung Vorlesungen für den Operationskursus. Berlin 1889.*  
 — *Th. Kocher, Chir. Operationslehre. 3. Aufl., Jena 1898.* — *Schwengel, Wichtige Gefässanomalien. Prager Vierteljahrschr. 1859, Bd. 62.*

### Capitel 2.

#### Blosslegung der Nervenstämme des Oberarms.

Die Freilegung des N. medianus kann in jeder Höhe des Oberarms am Innenrande des Biceps geschehen (Fig. 97 C). Der Nerv begleitet die Arteria brach., indem er in der oberen Hälfte auf der äusseren, in der unteren Hälfte auf der inneren Seite der Arterie (oberflächlicher als diese) liegt.

Das Aufsuchen des N. ulnaris geschieht am besten mittelst Längsschnitts an der in Fig. 97 A angegebenen Stelle, zwei Querfinger

Fig. 97.



Aufsuchen des N. ulnaris A und medianus C.  
 (Nach Vogt.)

Fig. 98.



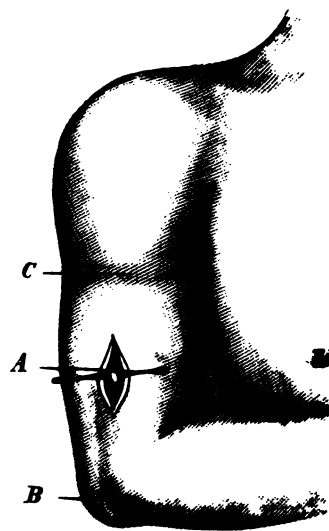

Aufsuchen des N. radialis.  
 (Nach Vogt.)

breit oberhalb des Epicondyl. int. Man braucht nur Haut und oberflächliche Fascie hinter dem weissen Streifen, der den Ansatz des Lig. intermusc. kennzeichnet, zu durchtrennen. Der Nerv ist von der Art. collateralis ulnaris begleitet.

Auch der N. radialis kann in verschiedener Höhe aufgesucht werden, am häufigsten geschieht es wohl an der Stelle, wo er die Aussenfläche des Humerus kreuzt.



Zur Aufsuchung des N. radialis über der Mitte des Oberarms auf der Rückfläche schneidet man unter der Höhe der hinteren Axillarfalte in einer von der Olecranonspitze aufwärts gezogenen Linie fingerbreit hinter dem Hinterrande des Deltoideus neben dem leicht abhebaren Wulste des langen Tricepskopfes ein, dringt in den Zwischenraum zwischen langem und äusserem Tricepskopf, und trennt diese bis auf die Knochen stumpf von einander. Der Nerv liegt zwischen den Ansätzen des inneren und äusseren Tricepskopfes, nachdem er am Unterrande des Latissimus dorsi unter dem langen Tricepskopf durchgetreten ist, vor ihm verläuft die Art. profunda brachii.

Zur Aufsuchung des N. radialis unter der Mitte des Oberarms auf der Aussenfläche führt man genau in der Mitte der Entfernung zwischen Epicondyl. ext. (B) und Deltoideusansatz (C) im Sulc. bicipit. ext. eine ca. 5 cm lange Incision (Fig. 98). Das sehnige Caput ext. tricip. freilegend und die Muskelfasern des Brachialis ablösend, fühlt man den N. radialis als festen Strang, den man etwas hin und her rollen kann, und legt ihn in gewünschter Weise bloss. Der N. radialis liegt dem Knochen auf, an seiner radialen Seite liegt die Art. profunda brachii, hinter ihm der Cutan. radialis inf., der die radiale Rückseite des Vorderarms versorgt.

### Capitel 3.

#### Resection aus der Diaphyse des Humerus.

Der Weg, auf dem man die Diaphyse des Humerus leicht erreichen kann, ist durch eine gebrochene Linie gegeben, die oben der Furche zwischen Pectoralis und Deltoideus, weiter unten dem Sulcus bicipitalis externus entspricht und zwar bis zum Epicondylus externus herab. Der mit der Art. profunda in einer schrägen Spirale den Humerus umziehende und in der Mitte einer zwischen Epicondylus externus und Deltoideusansatz gedachten Linie am Aussenrand des Humerus erscheinende N. radialis ist die Ursache, dass wir nicht im ganzen Verlauf des Sulc. bic. ext. bis auf den Knochen incidiren dürfen.

Larghi hat deshalb gerathen, eine Incision über oder eine unter dem Radialisverlauf im Sulc. bic. ext. zu machen, den Knochen zu durchsägen und nach dem Maass, wie man ihn hervortreten lassen will, ihn von den Weichtheilen zu entblößen; ferner empfiehlt er, zwei Incisionen zu machen, je eine über und eine unter der zu resecirenden resp. extrahirenden Stelle, an beiden Enden den Knochen zu durchtrennen, ohne seine mittlere Partie zu entblößen und erst, wenn dies Mittelstück durch die Sägeschnitte mobil gemacht worden ist, es zu extrahiren. Larghi nannte dies Verfahren das Tunnelverfahren.

In Fällen, wo die ganze Humerusdiaphyse oder nur das mittlere Stück des Humerus entfernt werden soll, mag das Verfahren seine Vorzüge haben, da aber, abgesehen von Neoplasmen, der Humerus fast nie in seiner ganzen Circumferenz resecirt zu werden braucht, sondern meist seitliche Resection etc. genügt, so sind die Verfahren vorzuziehen, bei denen man absichtlich den Radialis aufsucht und mit stumpfen Haken zur Seite halten lässt, wobei man allerdings (besonders in veralteten Fällen) daran zu denken hat, dass der Radialis durch Narben, Knochenaufreibung etc. einen etwas von der Norm abweichenden Verlauf haben kann: man kann dann den

Humerus in grösserer Länge blosslegen und braucht den Knochen nicht wie bei Larghi's Verfahren zu durchtrennen.

Da man in der Regel die Länge des zu resecirenden Stückes nicht vorher genau bestimmen kann, führt man zunächst eine 10 cm lange Incision ca. 5 cm über dem Epicond. ext. beginnend in der Richtung des Aussenrandes des Humerus nach oben, die Mitte dieser Incision entspricht der Stelle, an der der Radialis den Humerusaussenrand kreuzt, man incidirt die Aponeurose des Brach. ext., und indem man stumpf die Fasern dieses Muskels aus einander drängt, kommt man auf den Radialnerv und verfolgt ihn, während man die Aponeurose des äusseren Tricepskopfes spaltet, etwas weiter, entblösst ihn aber nicht ganz, sondern lässt ihn noch etwas von Muskelfasern eingeschlossen. Man zieht ihn dann sanft mit einem stumpfen Haken ab, incidirt das Periost und resecirt den Knochen in der gewünschten Ausdehnung. Nöthigenfalls kann man die Incision nach unten bis zum Epicondylus ext. und nach oben bis zum Humerushalse verlängern, wobei man vom Deltoideusansatz ab der Furche zwischen Pectoralis und Deltoideus folgt. Auf diese Weise ist es möglich, die Diaphyse des Humerus in ganzer Länge blosszulegen. Ist nur die Entfernung eines kleinen Stückes nöthig, so wird man sich natürlich mit entsprechend kleinerer Incision begnügen.

Für die Resection des oberen Theils der Humerusdiaphyse incl. Gelenkkopf, wie sie am meisten bei relativ gutartigen Knochenneubildungen (Riesenzellensarkom, Chondrom) in Frage kommt, ist der vordere Zugang zwischen Deltoideus und Pectoralis der beste, indem man die Incision schief nach unten und aussen fortsetzt, kurz den Deltoideusansatz ablöst, um mit ihm die Art. und den N. circumflexus abzuheben; man kann so das obere Humerusende reseciren, ohne die Unannehmlichkeit einer Deltoideuslähmung riskiren zu müssen. Der axillare Weg, das obere Humerusdiaphysenende zu erreichen, verdient wohl nur in seltenen Fällen den Vorzug.

#### Literatur.

*Oliver, Traité des résections. Tome II. — Nedopál, Totalexstirpation des Humerus in zwei Zeiten. Arch. f. klin. Chir. 1877. — Lossen, Deutsche Chirurgie Lief. 29 b.*

#### Capitel 4.

#### Amputation des Oberarms.

Für die Ausführung der Oberarmamputation sind eine Reihe von verschiedenen Verfahren (Cirkelschnitt, Ovalärschnitt, Lappenschnitt) im Gebrauch. Am meisten beliebt ist die Amputation mit zweizeitigem Cirkelschnitt, bei der zuerst durch einen Cirkelschnitt die Haut ringförmig durchtrennt und nach oben gezogen wird, worauf durch einen zweiten Cirkelschnitt die Muskeln bis auf den Knochen durchtrennt werden. Nun wird eine kleine Periostmanchette gebildet und an der Basis derselben der Knochen durchsägt.

Die Methode des Kegeltrichterschnittes besteht darin, dass die Weichtheile, während der Operateur mehrere ringförmige Schnitte nach einander führt, gradatim vom Assistenten hinaufgezogen werden, so dass

nach der Abtragung des Knochens und Zurückstülpen der Weichtheile die Wunde die Gestalt eines Hohlkegels hat. Kocher empfiehlt zur Amputation des Arms besonders den Schrägschnitt, d. h. einen schrägen Cirkelschnitt, dessen oberes Ende in den Sulcus bicip. int. fällt und bei dem die spätere Narbe nicht auf das Stumpfende zu liegen kommt, wie beim gewöhnlichen queren Cirkelschnitt.

Wo die Zerstörung der Weichtheile resp. Erkrankung derselben auf einer Seite weiter hinaufreicht, als auf der anderen, kann man durch Hautlappenschnitt noch eine grössere Länge des Stumpfes erreichen. Der Hautlappen wird gewöhnlich aus der Vorderseite des Oberarms, meist nur aus Haut- und Unterhautzellgewebe (Bruns) genommen, von den Muskeln zurückpräparirt und dann erst die Amputation in der Höhe der Lappenbasis vorgenommen. Der Lappen muss zungenförmig, nicht spitz und so lang wie der Glieddurchmesser, seine Basis mindestens so breit sein, wie die Hälfte des Armumfangs. Man kann mit Vortheil einen grossen vorderen und kleinen hinteren Hautlappen bilden.

Nach erfolgter Absetzung des Arms wird der Stumpf hochgehalten und werden nun Art. brach. und Venae brach. im Sulc. bicip. int. und Art. profunda brach. und deren begleitende Venen im Sulcus ext. aufgesucht und unterbunden, sowie die Nervenenden gekürzt. Nach Ueberklappen des Periostlappens über die Sägefläche werden einzelne versenkte Muskelnähte angelegt und über ihnen die Wundränder der Haut vereinigt. Der Verband muss natürlich durch besondere Touren um die Schulter und die andere Seite vor dem Abgleiten gesichert werden.

Die Prognose der Oberarmamputation an und für sich ist gegenwärtig eine absolut günstige, da bei nicht complicirten Fällen die Mortalität gleich Null ist. Die Gefahr der Operation wird also lediglich durch örtliche oder allgemeine Complicationen, insbesondere durch bestehende Sepsis bedingt. Damit in Zusammenhang steht die verschiedene Mortalität der traumatischen Amputationen je nach dem Zeitpunkt ihrer Ausführung. So betrug im deutsch-französischen Kriege die Mortalität der primären Oberarmamputationen 28 Procent, der intermediären 34 Procent und der secundären 46,8 Procent.

Ist schon statistisch nachgewiesen, dass die Amputation günstigere Chancen gibt, als die Exarticulation des Oberarms, so ist auch in Rücksicht darauf, dass selbst der kleinste Oberarmstumpf gestattet, Gegenstände zwischen Stumpf und Thoraxwand zu halten, die hohe Amputation, wenn sie irgend ausführbar ist, vorzuziehen.

### Prothesen für die Oberarmamputation.

Der Ersatz der oberen Extremität nach Oberarmamputation durch künstliche Apparate, die nicht allein die Deformität verdecken, sondern auch die Function des Gliedes möglichst ersetzen sollen, ist eine Frage von grosser praktischer Bedeutung, und die Aerzte sollten sich viel mehr, als dies bisher der Fall ist, auch für dieses Gebiet interessiren und es nicht ganz dem Bandagisten überlassen. Ist doch schon bei der Amputation an die Prothese zu denken; denn je länger der Stumpf

ist. desto bessere Prothesen lassen sich herstellen, auch sollen Narben an den Stellen, an denen die Prothese anliegt, möglichst vermieden werden, weshalb die Cirkelschnitte mehr zu empfehlen sind, als die Lappenschnitte. Im Allgemeinen kann natürlich eine durch die andere Extremität oder durch die Bewegungen der Schultern oder des Rumpfes bewegliche künstliche Extremität um so besser hergestellt werden, je länger der erhaltene Hebelarm ist. Daher ermöglicht die hohe Oberarmamputation und Exarticulation im Schultergelenk im Allgemeinen nicht so brauchbare Prothesen wie die Vorderarmamputation, da hier die Supinations- und Pronationsbewegungen des Vorderarms für die Bewegung der Finger verwerthet werden können.

Der künstliche Arm soll einfach und sicher zu befestigen sein und möglichst wenig zu Reparaturen Anlass geben. Im Allgemeinen besteht er aus Hülzen von gewalktem Leder, die nach einem Gypsabguss oder Holzmodell angefertigt werden; sie sind fest mit einer mehr oder weniger künstlichen Hand verbunden und mittelst seitlicher Eisenschienen am Ellenbogen beweglich oder feststellbar, während für hohe Amputationen auch durch eine Articulation mit einer Schulterhülse oder mit einem Corsett eine bewegliche Verbindung herzustellen ist.

Rallif brachte an seinen Prothesen zuerst die Idee zur Ausführung, die Flexion der Finger und des Handgelenkes durch Federkraft, die Extension aber durch die Bewegung des Armstumpfes selbst zu erreichen.

van Petersen construirte Prothesen mit automatischer Bewegung, die durch die Lageveränderungen des Stammes sich erreichen liessen für einen Patienten, der den linken Vorderarm und den rechten Arm verloren hatte und mit denen der betreffende Invalide alle Bewegungen des künstlichen Gliedes leicht und sicher ausführen konnte. Voraussetzung für diese Prothese ist allerdings, dass der obere Theil des Humerus erhalten ist.

Auch bei der künstlichen Extremität von Dalisch wird die Bewegung des Armes gleichfalls durch Vor- und Rückwärtsbewegung der Schulter hervorgebracht, er benützte aber für die Fingerbewegung das Princip der sogenannten pneumatischen Kammer, d. h. den Luftdruck.

Im Allgemeinen ist man von complicirten Apparaten da, wo nur für eine Seite eine Prothese nöthig ist, zurückgekommen und bevorzugt möglichst solide künstliche Arme, die durch die gesunde Hand beliebig gestellt werden können und dabei das Greifen und Halten von Gegenständen gestatten. Man erreicht die Beweglichkeit des Vorderarmes durch eine Verbindung der Unterarmhülse mit dem Oberarm mittelst eines Kugelgelenkes. Die Feststellung geschieht in der gewünschten Stellung durch eine einfache Sperrvorrichtung, indem an der Aussenschiene der Oberarmhülse eine runde, an der Peripherie mit Löchern versehene Scheibe sich befindet, in der ein von der Unterarmhülse ausgehender, mit einem Knopf versehener Haken eingreift, der durch einen Hebelmechanismus, durch die Kleider hindurch, auf- und abklappbar ist. Durch Spiralfedern kann der Arm für gewöhnlich in rechtwinkliger Stellung gehalten werden. Die künstliche Hand wird in der Regel aus Holz gefertigt und nur der Daumen beweglich hergestellt, in der Regel so, dass für gewöhnlich der Daumen durch Federmechanismus an die anderen Finger sich anpresst und durch einen besonderen Extensionsstrang abducirt werden kann.



Für die meisten Leute der arbeitenden Klasse ist der sogenannte **Arbeitsarm** die beste Prothese. Man verzichtet von vornherein auf **Maskirung der Verstümmelung**, um bei **Solidität und Einfachheit der Construction Billigkeit und Dauerhaftigkeit** zu erreichen.

Bei dem Arbeitsarm nach Gripouilleau (Fig. 99) umgibt den Stumpf eine Lederhülse, welche durch circuläre Riemen um den Stumpf und mittelst eines Schulterstückes und eines um die Axilla der anderen Seite gehenden Gurts fixirt wird.

Fig. 99.



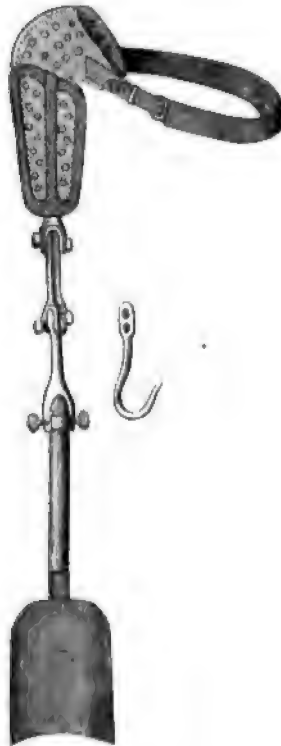

Arbeitsprothese nach Le Fort

Fig. 100.



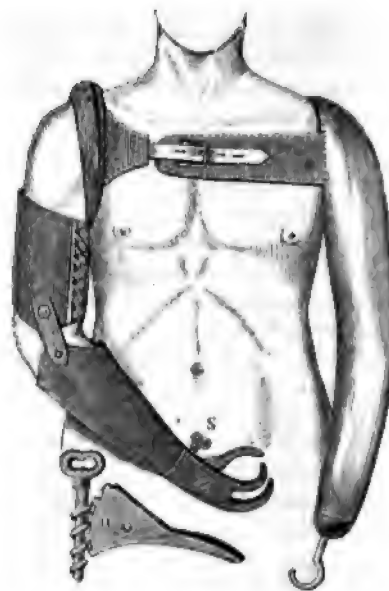

Nyrop's Arbeitsklaue.

In dem unteren Theil der Hülse am Stumpfende ist ein hölzerner Conus, der der Länge nach durchbohrt und zur Aufnahme einer um die Längsachse beweglichen Eisenstange dient, welche letztere ungefähr die Länge des fehlenden Oberarms hat und mit einer zweiten, den Vorderarm repräsentirenden Stange ein Charniergelenk (Ellenbogen) bildet. Die Vorderarmstange läuft in ihrem unteren Ende in ein Ohr aus, in das ein doppelter Haken oder eine Hülse beweglich oder fest eingestellt wird. Letztere dient zum Einstecken des Stieles einer Schaufel, Hacke oder ähnlichen Werkzeugs, erstere zum Heben und Tragen von Lasten, zum Fassen eines Schubkarrens etc. Die Prothese ist von Le Fort in ihrer Beweglichkeit noch verbessert worden (Fig. 99).

Vielfach sind Arbeitsprothesen ähnlicher Construction im Gebrauch, wie die Nyrop'sche Arbeitsklaue (Fig. 100).

Dass mit derartigen Arbeitsprothesen treffliche Brauchbarkeit erreicht und Graben, Hacken, Mähen, Dreschen etc. ermöglicht werden kann, ist zweifellos, wenn auch der Eifer des betreffenden Verstümmelten dabei sehr in Betracht kommt. Besonders bei beiderseitigen Verstümmelungen können derartige Prothesen Erstaunliches leisten. Ich kenne einen Doppelamputirten, der mit derartigen Prothesen seine landwirthschaftlichen Arbeiten gut besorgen kann und beim Mähen, Aufladen etc. vollkommen seinen Mann stellt.

Stets wird man bei der Anordnung der Prothese den im einzelnen Falle gestellten Anforderungen Rechnung zu tragen haben und nur für feinere Arbeitsarten (Mechaniker, Handarbeiter etc.) complicirtere Prothesen anrathen, während für gewöhnliche Land- und Feldarbeiter die sogenannten Arbeitsprothesen vorzuziehen sind.

#### Literatur.

*Le Fort*, De la prothèse du membre sup. *Bull. de la soc. de chir.* 1874, p. 435. — *M. Schede*, *Handb. d. allg. u. spec. Chir.* v. Pitha u. Billroth II, 2, II. — *O. Karpinski*, *Studium über künstliche Glieder.* Berlin 1881.

---

## II. Abschnitt.

# Verletzungen und Erkrankungen des Ellenbogens und Vorderarms.

Von Privatdocent Dr. M. Wilms, Leipzig.

---

## I. Angeborene Missbildungen, Verletzungen und Erkrankungen des Ellenbogengelenks.

### Anatomie und Mechanik des Ellenbogengelenks.

Das Ellenbogengelenk wird gebildet von der Gelenkfläche des Processus cubitalis des Humerus einerseits, der tellerförmigen Grube des Radiusköpfchens und Fossa sigmoidea der Ulna andererseits. Das Radiusköpfchen articulirt ausserdem innerhalb des Gelenkes mit der äusseren Fläche der Ulna, im sogenannten Sinus lunatus. Der Processus cubitalis des Humerus besteht aus dem Condylus externus, dessen rundliche Gelenkfläche, die Eminentia capitata, mit dem Radius articulirt, und dem Condylus internus, dessen Gelenkfläche, die Trochlea, von der Fossa sigmoidea der Ulna zum Theil umfasst wird. Auf jedem Condylus sitzt ein aussen prominirender, leicht abzutastender Höcker, der Epicondylus internus und externus.

Die Bewegung des Armes im Ellenbogengelenk ist im Wesentlichen eine Charnierbewegung, jedoch bewirkt die in geringem Grade schraubenförmige Gestalt der Trochlea, dass zugleich Beugung und Streckung in einer Schraubengangbewegung vor sich geht. Dadurch kommt bei Streckung des Armes die normale physiologische Cubitus valgus-Stellung zu Stande, bei der die Vorderarmachse mit der Oberarmachse einen nach aussen offenen Winkel bildet.

Bei völliger Streckung des Armes findet das Olecranon in der an der hinteren Fläche des Humerus gelegenen Fossa supratrochlearis eine Hemmung, in gleicher Weise bei der Beugung der Processus coronoideus in der an der Vorderseite des Humerus gelegenen Grube. Der Umfang der Beuge- und Streckbewegung beträgt bei Erwachsenen ungefähr 150 Grad.

Gegen eine forcirte Abduction und Adduction schützen die an der äusseren und inneren Seite die Kapsel verstärkenden Gelenkbänder, von denen das innere oben am Condylus und Epicondylus internus, unten an der Ulna adhärirt, das äussere oben am Condylus und Epicondylus externus sich ansetzt, unten aber in das den Radius Hals umziehende Ligamentum annulare übergeht und durch dieses indirect sich auch an der Aussenseite der Ulna befestigt. Das Ligamentum annulare radii ermöglicht dadurch, dass es mit dem Radius nicht in Verbindung steht, sondern dieser mit seinem Hals in dem Ligament wie in einem Knopfloch steckt,

dem Radius die zur Pro- und Supination nöthige freie Drehbewegung. Störungen der freien Rotation des Radiuskopfes im Ellenbogengelenk werden also bei den Pro- und Supinationsbewegungen des Vorderarms sich hindernd bemerklich machen. Die Excursionsgrösse der Pro- und Supinationsbewegungen ist bei Erwachsenen etwa 150–160 Grad. Für die Hemmung dieser Bewegungen ist wesentlich maassgebend die Spannung des Bandapparates zwischen oberen und unteren Gelenkenden der beiden Vorderarmknochen. Eine Berührung der beiden Vorderarmknochen wie beim skeletirten Arm findet am Lebenden bei voller Pronation nicht statt.

Die Epiphysenlinien sowohl des Humerus wie der Vorderarmknochen liegen innerhalb des Gelenkes, d. h. innerhalb der Kapselansätze, was bei der Häufigkeit der Ellenbogenverletzungen und -erkrankungen bei Kindern von grosser Bedeutung ist. Wir kommen bei den Fracturen des Ellenbogengelenkes auf die Epiphysenentwicklung genauer zurück.

Die Ansatzlinien der Gelenkkapsel oder Begrenzungslinien des Gelenkhöhlenraumes verlaufen am Humerus derart, dass die Epicondylen und die daran anschliessenden Knochentheile der Condylen ausserhalb der Kapsel liegen, während in der mittleren Region der Vorder- und Hinterfläche des unteren Humerusendes die Kapsel bis über die Fossa supratrochlearis anterior und posterior hinaufreicht. Am Vorderarm steckt, wie schon gesagt, der Radiuskopf und -hals in der Kapsel, dagegen von der Ulna nur die Fossa sigmoidea und der Sinus lunatus, während die hintere Seite des Olecranon frei von der Gelenkkapsel bleibt. Entsprechend dieser Kapselausdehnung werden intraarticuläre Ergüsse und Blutungen dort am deutlichsten in Erscheinung treten, wo die Kapsel der Oberfläche nahekommt, also hinten zu beiden Seiten des Olecranon, wo zwei längliche Wülste bei Hämatomen oder entzündlicher Schwellung des Gelenkes nachweisbar sind, ferner unter dem Epicondylus internus, besonders aber über dem Radiusköpfchen unter dem Epicondylus externus. An dieser letzteren Stelle speciell befindet sich bei entzündlicher Affection der Kapsel und Synovialis ein charakteristischer schmerzhafter Druckpunkt, da man eben dort die krankhafte Synovialis gegen den darunter liegenden Knochen, den Radiuskopf fest andrücken kann. Die Gelenkkapsel hat natürlich, je nachdem das Gelenk gestreckt oder gebeugt ist, eine etwas verschiedene Form. Bei der Beugung wird die Kapsel an der Vorderfläche des Humerus in einer Falte abgehoben, bei der Streckung dagegen auf der hinteren Seite.

### A. Angeborene Missbildungen des Ellenbogengelenks.

Die gröberen Wachstumsstörungen und Entwicklungshemmungen des Armes haben für die praktische Chirurgie nur eine untergeordnete Bedeutung. Bei denjenigen Entwicklungsstörungen, die man als Phocomelie und Hemimelie bezeichnet, je nachdem Oberarm mit Vorderarm oder der Vorderarm allein fehlt, können diese Missbildungen in der Keimanlage begründet sein, oder als Folge von Abschnürung durch amniotische Verwachsungen und Stränge auftreten.

Ein interessantes Beispiel für die letztere Form liefert Fig. 101. Defect des Vorderarms. Die Hand ist als rudimentärer Stummel vorn am Stumpf erkennbar. Das Handrudiment ist contractil und kann, wie ersichtlich, einen Gegenstand halten. Auf der Höhe des Stumpfes sieht man die von einer amniotischen Verwachsung herrührende Narbe. Als Beweis dessen, dass solche Missbildungen nicht auf Defecten der Anlage beruhen, zeigt weiter das Röntgenbild Fig. 102 von dieser Missbildung.

das Radius und Ulna bis zur narbigen Schnürring normal sind. Beide Knochen erscheinen wie amputirt.

Die einzige Aufgabe, die dem Chirurgen bei solchen Defecten zufällt, besteht darin, durch eine maschinelle Prothese den äusseren Defect zu verdecken und kleine Verrichtungen dem Kranken zu ermöglichen.

Fig. 101.



Angeborener Defect von Vorderarm und Hand durch amniotische Stränge verursacht. 20-jähriger Mann. (Aus der Trendelenburg'schen Klinik, Leipzig.)

Da die auf den wichtigsten Theil dieser Prothese, nämlich die Hand bezüglichen Fragen bei dem Capitel Hand ihre Erledigung finden werden, will ich hier nur darauf hinweisen, dass man von sehr complicirten maschinellen Einrichtungen, durch die z. B. bei Fehlen des Vorderarmes bestimmte Bewegungen der Prothese mit Hülfe von Bewegungen der Schulter oder auch des Körpers ausgelöst werden, mehr und mehr abgekommen ist und sich lieber mit einem weniger künstlichen oder künstlerischen als vielmehr haltbaren und widerstandsfähigen Apparat bescheidet.

Betreffs der specielleren Entwicklungsanomalien bedarf es nur kurz der Constatirung der Thatsache, dass Luxationen beider Vorderarmknochen nach hinten und solche nach vorn in sehr seltenen

Fig. 102.



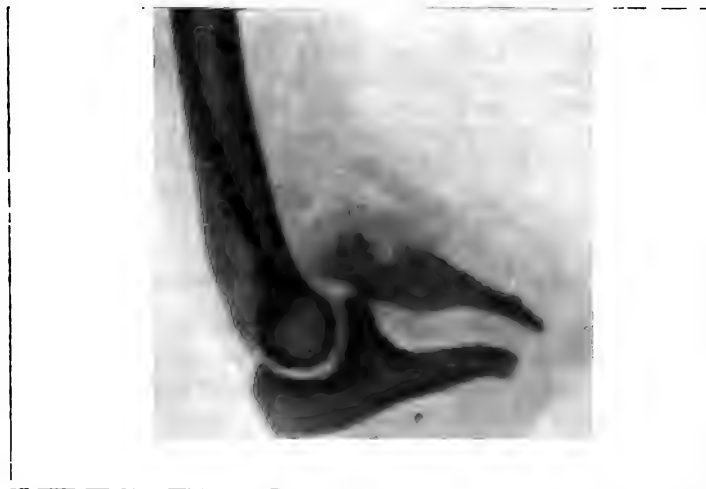

Röntgenbild von Fig. 101.

Fällen angeboren beobachtet worden sind. Häufiger sind angeborene Luxationen des Radius erwähnt.

Ronnenberg hat 31 derartige Fälle zusammengestellt, bei denen zum Theil eine Erblichkeit sich nachweisen liess. Mehrere Male war die Affection an beiden Armen ausgebildet. Dass die radiale Humerusgelenk-



nähe dabei theilweise defect, das Radiusköpfchen schlecht entwickelt und öfter ohne Knorpelüberzug gefunden wird, deutet auf eine frühzeitige Störung im embryonalen Leben. Das Radiusköpfchen ist meist nach hinten luxirt. Die Bewegungen des Armes sind oft wenig gestört. Der Radius pflegt länger zu sein als die Ulna.

Der zweckmässigste operative Eingriff, der bei angeborenen Luxationen des Radiusköpfchens in Frage kommen kann, ist, wie wir auch später noch bei der erworbenen hören werden, die Resection des Capitulum radii. v. Langenbeck hat in einem solchen Fall die Resectio cubiti ausgeführt.

Als Cubitus varus und valgus bezeichnet man nach Analogie der Kniegelenkdeformitäten Entwicklungsstörungen, bei denen bei Streckung des Armes die Vorderarmachse ulnar resp. radial von der Verlängerung der Oberarmachse abweicht. Der Cubitus varus und valgus kommt angeboren vor und ist dann bedingt durch eine Schlaffheit der Gelenkbänder, die bei Streckung und besonders Ueberstreckung zuweilen eine Subluxation ermöglichen. Hier spielt die Erblichkeit eine Rolle.

Der Cubitus valgus und varus kann ferner im Laufe des extrauterinen Wachstums auftreten, und zwar dadurch, dass die obere Epiphysenlinie des einen Vorderarmknochens frühzeitiger verknöchert als die des anderen und damit ein ungleiches Längenwachsthum der beiden Knochen von selbst den Vorderarm in eine abnorme Lage drängt.

Für die Beurtheilung aller dieser Stellungsanomalien ist die Thatsache von wesentlicher Bedeutung, dass normalerweise bei gestrecktem Arm ein sogenannter physiologischer Cubitus valgus, worauf v. Mikulicz zuerst hingewiesen hat, besteht.

Dieser physiologische Cubitus valgus ist nach den Untersuchungen Hübscher's beim Manne im Durchschnitt weit geringer als beim Weibe. Gibt man den Winkel  $\alpha$  (s. Fig. 103), welchen Vorderarmachse und verlängerte Oberarmachse mit einander bilden, den sogenannten Complementärwinkel, d.h. die Ergänzung zu 180 Grad als Gradmesser an, so zeigt der physiologische Cubitus valgus bei Männern im Durchschnitt Schwankungen von 1–9 Grad, bei Frauen von 15–25 Grad. Hübscher fand hierbei, dass diese physiologische Steigerung der Valgusstellung nicht bei Kindern, sondern erst nach der Pubertät sich ausbildet. Die Ursache dieser Deviation soll nicht im Ellenbogengelenk selbst, sondern in einer Abweichung des unteren Drittels der Humerusdiaphyse nach aussen, die eine Folge der weiblichen Gestalt ist, ihren Grund haben. Geringere Schulterbreite bei grösserer Beckenweite soll den Arm in diese Form hineinzwingen.

Den Cubitus varus und valgus traumaticus werden wir erst auf Grund der Studien der Fracturen des Ellenbogengelenkes verstehen lernen. Hier sei nur erwähnt, dass ein Cubitus valgus eintreten kann

Fig. 103.



Physiologischer Cubitus valgus beim Weibe.  
 $\alpha = 20$  Grad Complementärwinkel

nach Läsion einer Knorpelepiphyse und den dadurch gesetzten Wachstumsstörungen, weit häufiger aber bildet er sich aus im Anschluss an eine Fractura supracondylica, oder Fractur des Condylus externus. Nach Fractur des Condylus internus kann ein Cubitus varus sich entwickeln. Die Wichtigkeit der Prophylaxe dieser Stellungsanomalien beschäftigt uns später bei den genannten Verletzungen.

Leichtere Deviationen wird man nicht chirurgisch zu behandeln haben; schwerere kann man durch Keilexcision aus dem unteren Drittel der Humerusdiaphyse corrigiren.

#### Literatur.

*Hoffa, Lehrbuch der orthopädischen Chirurgie. — Kirmisson, Angeborene Krankheiten. — Häbscher, Deutsche Zeitschr. f. Chir. 53.*

### B. Verletzungen des Ellenbogengelenks.

#### Capitel 1.

#### Contusionen und Distorsionen des Ellenbogengelenks.

Die Contusion des Ellenbogengelenks ist eine Folge directer auf die Gelenkgegend wirkender Traumen und führt, abgesehen von Läsionen der Weichtheile, zu kleineren Verletzungen der exponirt liegenden Knochentheile, wie Olecranon, Condylen und Epicondylen.

Es kann unter Umständen schwer sein, leichte Fissuren im Knochen, deren Vorkommen, wie die Röntgenuntersuchung uns gelehrt, im Durchschnitt weit häufiger ist als früher angenommen wurde, mit Sicherheit auszuschliessen. Intraarticuläre Blutungen sind nach dieser Richtung nicht immer entscheidend, da dieselben sowohl bei Contusion wie bei Knochenläsion gleich stark sein können. Die Bewegungen des Gelenks sind in geringem Grade schmerzhaft, jedoch in normalen Excursionen möglich.

Man soll es sich zur Regel machen, die Diagnose Contusion nur per exclusionem zu stellen und erst dann als berechtigt anzuerkennen, wenn nach exactester Untersuchung der Knochen jede Fractur und Fissur auszuschliessen ist.

Die Schwellung des Gelenks selbst in Folge eines Hämarthros ist oft durch eine periarticuläre Weichtheilswellung verdeckt, jedoch ist ein intraarticulärer seröser oder blutiger Erguss entsprechend den normalen Contouren der Kapsel zu beiden Seiten des Olecranon, auf der hinteren Seite der Condylen und über dem Radiusköpfchen direct nachweisbar.

Die Behandlung der Contusion besteht in einfacher Ruhestellung des Armes für mehrere Tage, je nach der Schwere des Traumas. Man kann, um die Schwellung in Schranken zu halten und die Schmerzen zu lindern, den Arm auf ein Kissen hochlagern und eine Eisblase auflegen. Die Eisblase darf nicht direct die Haut berühren, damit nicht Gangrän durch die Kälte eintritt, sondern auf die Haut legt man zuerst eine Comresse oder ein Handtuch und darauf die Eisblase.

Als Distorsion bezeichnet man die Verletzung der Kapsel und Gelenkbänder, welche durch forcirte Bewegungen, sei es Hyperexten-



sion, ulnare Adduction, radiale Abduction oder auch gewaltsame Pro- und Supination entstehen können. Die Hyperextension führt, wie wir später noch kennen lernen, oft zu der nicht seltenen Verletzung der Luxatio antibrachii nach hinten. Nun kommt es jedoch vor, dass die Luxation nach hinten nicht vollständig wird, sondern durch die Hyperextension nur eine Zerreissung der vorderen Kapselwand und eine eventuelle Zerrung der Seitenbänder stattfindet, ohne dass die Knochenenden sich gegen einander verschieben. Diese Art der Kapsel- und Bänderzerreissung ist die am meisten beobachtete Form der Distorsion. Ein Theil der Distorsionen hat also dieselbe Aetiologie wie die Luxation nach hinten.

Entsprechend der Kapsel- und Bänderläsion wird sich an den betreffenden Stellen eine Schwellung der Weichtheile nachweisen lassen, die bei diffuser Ausbreitung die ganze Gelenkgegend einnimmt. Eine Blutung ins Gelenk verstärkt nicht selten die Weichtheilschwellung. Die Bewegungen im Gelenk sind bei einer reinen Distorsion gewöhnlich nur wenig beeinträchtigt. Die letzte Phase der Streckung ist durch die bei der Streckung erfolgende Anspannung der lädirten vorderen Kapselpartie schmerzhaft. Abnorme Beweglichkeit findet sich bei Distorsionen am Ellenbogengelenk sehr selten im Gegensatz zum Kniegelenk, an dem infolge ausgedehnter Zerreissung der Seitenbänder leicht ein Genu varum oder valgum zu Stande kommen kann.

Kommt eine frische Ellenbogengelenkverletzung in Behandlung, so ist es zweckmässig, besonders bei Kindern, wenn eine stärkere Schwellung vorhanden ist, eine eingehende Untersuchung in Narkose vorzunehmen. Man betastet ganz systematisch alle Knochenvorsprünge und vergleicht die Befunde mit den normalen Verhältnissen am gesunden Arm, eventuell auch an einem skeletirten Arm.

Die Diagnose Distorsion ist erst zu stellen, wenn nach genauer Knochenuntersuchung jede Läsion der Knochen ausgeschlossen werden kann. Kleinere Knochenverletzungen, wie Absprengung des Proc. coronoideus der Ulna und Absprengung der Epicondylen verstecken sich leicht unter einer grösseren Weichtheilschwellung. Die Untersuchung mit X-Strahlen leistet hier zuweilen vorzügliche Dienste. Der Grad der Schwellung und Blutung ist für die Diagnose nicht maassgebend, da derselbe sehr wechseln kann. — Auch Schwellungen nach Muskel- und Sehnenzerreissung in der Ellenbogengegend können die Diagnose erschweren. Als wesentliches differentialdiagnostisches Moment, das für Distorsion und gegen Fractur spricht, ist neben einer genauen Palpation und Bestimmung der Knochenpunkte die geringe Functionsstörung bei langsamen Bewegungen zu verwerthen.

Die Prognose der Distorsion ist bei ausgedehnter Kapsel- und Bänderzerreissung öfter eine dubia, da einerseits abnorme Schlaffheit des Gelenkapparates zurückbleiben kann, andererseits häufiger durch intraarticuläre Verwachsungen und narbige Induration der umgebenden Weichtheile, besonders bei älteren Leuten, Steifigkeiten die Folge der einfachen Distorsion sind.

Bei der Behandlung empfiehlt es sich in den gewöhnlichen Fällen das Gelenk etwa 8 Tage ruhig zu stellen. Während dieser Zeit ist tägliche Massage, eventuell mit warmen Bädern verbunden, zur Resorption des Extravasates zweckmässig. Nach 8 Tagen beginnt man

allmählig mit leichten Bewegungen, so dass nach 3—4 Wochen vollständige Excursionsbewegungen erreicht werden. Von Wichtigkeit ist es, diese Nachbehandlung längere Zeit fortzusetzen, um secundäre Schrumpfung, die noch spät sich entwickeln können, zu verhindern.

## Capitel 2.

### Fracturen der das Ellenbogengelenk bildenden Knochenenden.

#### Diagnostische Untersuchung.

Die complicirten anatomischen und mechanischen Verhältnisse am Ellenbogengelenk legen, wie nicht anders zu erwarten, der Diagnostik der Knochenbrüche im Bereich dieses Gelenkes nicht unerhebliche Schwierigkeiten in den Weg.

Bei jeder Verletzung des Ellenbogengelenkes mit Verdacht auf Fractur hat die Untersuchung einen gewissermaassen typischen Gang zu verfolgen, den ich als allgemein gültig der Besprechung der einzelnen Fracturen vorausschicke. Nach Entkleidung des Oberkörpers, die zur Erleichterung des Vergleichs mit dem gesunden Arm nothwendig ist, orientirt man sich durch die Inspection über die Stellung des Vorderarmes zum Oberarm, über eventuelle Verkürzung des Vorderarmes, über die Stellung der Hand. Zugleich ist die allgemeine Körperstellung, die Unterstützung des kranken Armes durch den gesunden von Interesse. Ferner constatirt man die Schwellung, den Durchmesser des Gelenkes von vorne nach hinten oder von aussen nach innen, äussere Quetschungen, Blutungen und Wunden, endlich die subjective Schmerzempfindung bei dem Unfall und nachher.

Nach Eruirung der anamnestischen Daten geht man zur Palpation über und sucht sich über die Lage gewisser fixer Punkte Klarheit zu verschaffen. Der weniger Geübte soll zuerst am gesunden Arm die Lage dieser fixen Punkte noch einmal recapituliren.

Am Ellenbogengelenk sind, wenn die Schwellung der Weichtheile nicht eine zu bedeutende ist, vier Knochenpunkte durch die Palpation nachweisbar. Drei von diesen, das

Olecranon, der Epicondylus internus und Epicondylus externus, liegen normalerweise bei Streckung des Armes in einer Linie, bei Beugung bilden die drei Punkte ein Dreieck, siehe Fig. 104 a und b. Die normale Entfernung der drei genannten Knochenpunkte von einander ist durch die Controlluntersuchung am gesunden Arm leicht festzustellen und eventuell zu verwerthen.

Als vierter Punkt, dessen Lage fixirt werden muss, ist das Radiusköpfchen von Interesse, welches je nach der Körpergrösse  $\frac{1}{2}$ —1 cm nach vorne, d. h. handwärts vom

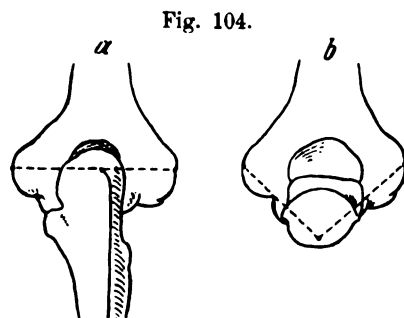

Fig. 104.  
Verbindungsline der Epicondylen und des Olecranon, a bei gestrecktem, b bei gebeugtem Arm.

Epicondylus externus als quere harter Wulst fühlbar ist. Sind Pro- und Supination des Vorderarms möglich und nicht zu schmerzhaft, so kann man sich das Auffinden des Radiusköpfchens durch Pro- und Supinationsbewegungen der Hand erleichtern, da man das Radiusköpfchen bei diesen Bewegungen hin und her rotiren fühlt.

Hat man sich über die Lage genannter fixer Punkte orientirt, auch eventuelle Verschieblichkeit dieser Punkte gegen einander festgestellt, sucht man nach dem Vorhandensein von Schmerzpunkten und Crepitation, prüft endlich die Grenzen der activen und passiven Bewegungsfähigkeit im Gelenk, sowohl im Sinne der normalen Extension, Flexion, Pro- und Supination, wie der eventuell abnormen Bewegungsfähigkeit im Sinne von perextension oder seitlicher Adduction und Abduction.

Bei Erwachsenen wird sich bei leichteren Fällen von Ellenbogen-  
gelenkverletzung durch vorsichtige Bewegungsversuche auch ohne Narkose Aufklärung über alle fraglichen Punkte erreichen lassen. Um eine sichere Diagnose zu stellen, ist aber in der Regel die Narkose nothwendig, da eine ausgiebige Untersuchung der Bewegungen, besonders abnormer Bewegungen, nur in Narkose ausführbar ist.

Bei Kindern, die bekanntlich das grösste Contingent zu den hier in Betracht kommenden Verletzungen des Ellenbogens stellen, ist die Narkose unter allen Umständen angebracht und empfehlenswerth. Die Untersuchung ist bei Kindern nicht nur wegen der Unruhe der Kleinen sehr störend, sondern die Kleinheit der Knochen und die oft beträchtliche Schwellung erschwert die Diagnose nicht unwesentlich. Es ist nicht erlaubt, sich wegen einer erschwerten Untersuchung der Kleinen mit einer oberflächlichen Untersuchung zufrieden zu stellen, vielmehr verlangt das Ellenbogengelenk in allen Fällen eine möglichst exacte Diagnostik, und die Therapie je nach der Fracturform eine sehr verschiedene sein muss.

Bei der folgenden Darstellung der einzelnen Formen von Fracturen des Ellenbogengelenkes lässt sich ein gewisses Schematisiren zur Erleichterung des Verständnisses nicht umgehen. Man muss deshalb stets im Auge behalten, dass die angegebenen Fracturlinien in gewissen Grenzen schwanken und wechseln und sich unter einander in der mannigfaltigsten Form combiniren können.

#### a) Fracturen am unteren Humerusende.

Wir unterscheiden am unteren Humerusende folgende Fracturen, in genannter Reihenfolge uns beschäftigten werden:

1. Fractura supracondylica.
2. Fractura supracondylica mit Längsfractur zwischen den Condylen, T- oder Y-förmige Fractur.
3. Fractura condyli externi.
4. Fractura epicondylus externi.
5. Fractura epicondylus interni.
6. Fractura condyli interni.
7. Fractura diacondylica.
8. Fractura rotulae partialis.

##### 1. Fractura humeri supracondylica.

Die Bruchlinie verläuft, wie der Name der Fractur besagt, oberhalb der Condylen und Epicondylen am unteren Ende der Diaphyse. In der einfachen Form bleibt demnach die Bruchlinie ganz ausserhalb der Gelenkkapsel. Die Fractur ist selten ein Querbruch, wie auf beigefügtem Röntgenbild, Fig. 105, sondern gewöhnlich ein Schrägbruch, dem mit dem Processus cubitalis noch eine hintere Spange des unteren Diaphysenendes abbricht, somit die Bruchlinie an der hinteren

Seite höher hinaufreicht als an der vorderen. Das auf S. 225 gezeichnete Schema, Fig. 106, zeigt den gewöhnlichen Verlauf, wie er an drei mir vorliegenden Bildern typisch sich wiederholt.

#### Aetiologie und Mechanismus der Entstehung.

Der Bruch kommt gewöhnlich durch eine Ueberstreckung im Ellenbogengelenk zu Stande, die eintritt bei Fall auf die Handfläche des gestreckten und abducirten Armes. Bei diesem Ueberstreckungsmechanismus spannt sich die Gelenkkapsel über die vordere Fläche des unteren Humerusendes und knickt den Gelenktheil nach hinten ab. Natürlich kann

Fig. 105.



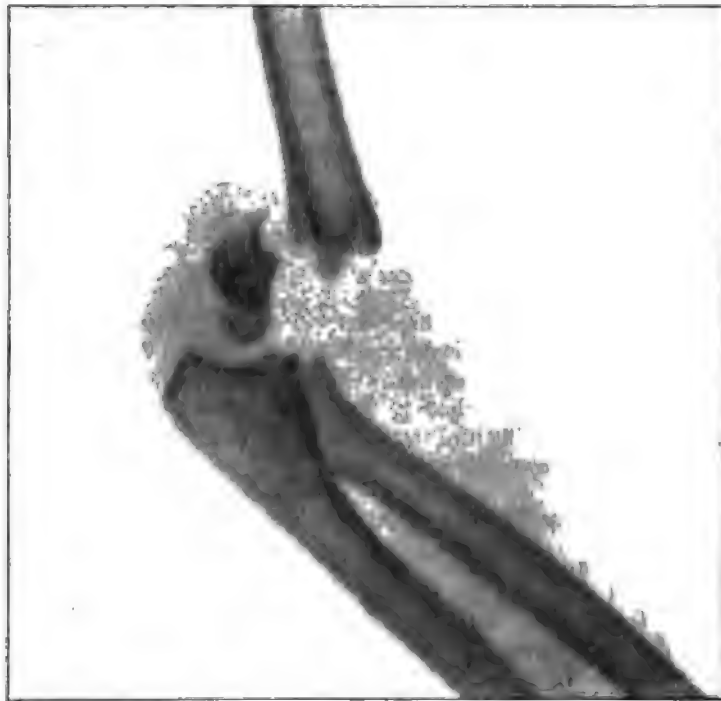

Fractura humeri supracondylica, seltenere Form des Querbruchs.

der Bruch nur eintreten, wenn die Kapsel, wie bei kleinen Kindern, widerstandsfähiger ist als der Knochen, also nicht einreißt. Reißt die vordere Kapselpartie ein, weil der Knochen widerstandsfähiger ist, wie das gewöhnlich bei älteren Kindern der Fall ist, so entsteht leicht eine Luxation nach hinten als Folge der Hyperextension. Aetiologisch haben also die supracondyläre Fractur im frühen kindlichen Alter und die Luxation nach hinten, die im Alter von 10–20 Jahren öfter beobachtet wird, nahe Beziehung zu einander. Natürlich betrifft die supracondyläre Fractur nicht ausschliesslich Kinder, da durch verschiedene gewaltsam wirkende Traumen, wie Maschinen-, Schwungradverletzungen etc., auch bei Erwachsenen durch Hyperextension und Rotation der Bruch erzeugt werden kann.

Die gleiche Wirkung, wie sie ein Fall auf die Hand bei gestrecktem oder auch leicht gebeugtem Arm erzeugt, kann dadurch hervorgerufen werden, dass bei fixirtem Vorderarm auf die hintere Fläche des Humerus

ein Stoss oder Schlag ausgeführt wird. Die Art der Wirkung versteht sich dabei von selbst.

Eine zweite, aber weit seltenere Art der Fractura supracondylica, ist die von Kocher als Flexionsfractur bezeichnete Form. Diese Form wird verständlich, wenn man sich daran erinnert, dass der Processus cubitalis des Humerus normalerweise nach vorne abbiegt. Wirkt also ein directer Stoss oder Schlag auf die hintere Fläche der Ulna und dadurch auf den Processus in der Längsachse des Humerus, so knickt der Processus nach vorne ab. Die Bruchlinie hat im Gegensatz zu der ersten häufigeren Form einen derartig schrägen Verlauf, dass sie an der Vorderfläche höher liegt als an der hinteren, siehe Fig. 107.

Die genannten verschiedenen Formen, deren Entstehung zum Verständniss der Brüche unbedingtes Erforderniss ist, sind nicht nur von

Fig. 106.



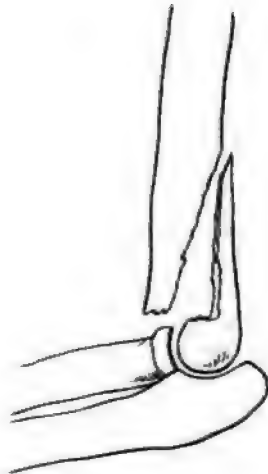

Fractura supracondylica,  
gewöhnliche Form des  
Schrägbruchs.

Fig. 107.



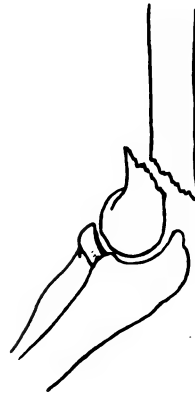

Fractura supracondylica,  
in Form der Flexionsfractur.

Fig. 108.



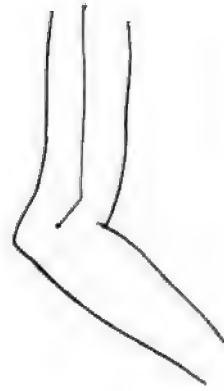

Knickung der Humerus-  
achse bei Fractura supra-  
condylica, gewöhl. Form.

theoretischem Interesse, sondern sowohl Symptomatologie wie Therapie wechselt je nach der Entstehung und Art des Bruches. Z. B. wird in dem ersten Fall bei Hyperextensionsfractur das untere Fragment leicht nach hinten abweichen, in dem zweiten Fall ist eine derartige Verschiebung unmöglich. Auch die Gefahr der Weichtheilverletzung in der Ellenbeuge wird in dem ersten Fall eine weit grössere sein, als bei der zweiten Fracturform etc.

**Symptome.** Bei der Fractura supracondylica weicht der Vorderarm mit dem unteren Fragment des Humerus meist nach hinten ab, das obere Bruchende steht nach vorne und stösst gegen die Weichtheile in der Ellenbeuge. Bei äusserer Betrachtung des verletzten Armes von der Seite fällt, wenn eine typische Verschiebung der Fragmente vorhanden ist, eine winklige Knickung oberhalb des Ellbogengelenkes auf, die bei frischer Verletzung allerdings durch Schwellung, Sugillation und Bluterguss verdeckt sein kann. Der Oberarm bildet oberhalb des Gelenkes einen nach hinten offenen stumpfen Winkel, wie die Abbildung

Fig. 108 schematisch demonstriert. Durch diese Dislocation des unteren Fragmentes wird ein ähnliches Bild wie bei einer Vorderarmluxation nach hinten hervorgerufen.

Die Untersuchung constatirt zunächst die Stellung der fixen Knochenpunkte. Das Olecranon, der Epicondylus externus und internus und das bei Pro- und Supinationsbewegung der Hand rotirende Radiusköpfchen zeigen die normalen Lagebeziehungen zu einander wie am gesunden Arm. Die genaue Palpation vermag zu bestimmen, dass der Bruchschmerz nicht bei Berührung der genannten Knochenpunkte auftritt, sondern oberhalb des Gelenkes liegt. Man findet bei der Palpation meist in der Ellenbeuge das die Weichtheile vordrängende und nicht selten ausgiebig verletzende obere Fragment des Humerus mit seinem scharfen unteren Rand.

Ausschlaggebend für die Diagnose der Fractur, besonders im Gegensatz zur Luxation, sind die Bewegungsversuche, die man am besten, speciell bei Kindern in Narkose vornimmt. Die Dislocation und winklige Knickung des Oberarmes lässt sich durch Zug am Vorderarm leicht ausgleichen, um allerdings ebenso leicht unter Umständen wieder einzutreten. Dieser Befund spricht für Fractur und gegen Luxation. Bei den Bewegungsversuchen wird sich in der Regel Crepitation nachweisen lassen. Die Beugung im Ellenbogengelenk ist bei der Fractura supracondylica, wenn eine Dislocation des oberen Fragmentes nach vorn vorhanden ist, sehr beschränkt, da bei der Flexion die Vorderarmknochen gegen das vorstehende obere Bruchende stossen. Dagegen gelingt eine Ueberstreckung zuweilen, ebenso sind abnorme seitliche Bewegungen, Abduction und Adduction ausführbar. Die Pro- und Supination der Hand braucht nicht gestört zu sein. Die Hand selbst steht meist in Pronation, und zwar deshalb, weil der Biceps, der in Beugstellung des Armes wirkende Pronator, durch seine Spannung über das vortretende obere Bruchfragment die Hand proniren muss, um seine Spannung so weit wie möglich zu vermindern. Charakteristisch ist endlich noch, dass die Hand des gesunden Armes den kranken Arm am Handgelenk umspannt und trägt, um durch diese Ruhestellung Bewegungen und Schmerzen zu vermeiden. Im Ellenbogengelenk ist der kranke Arm gewöhnlich im stumpfen Winkel gebeugt.

Auf Grund genannter Symptome ist eine Diagnose der typischen Fracturform in der Regel nicht schwer, zumal bei Untersuchung in Narkose. Die Fractura supracondylica muss natürlich nicht unbedingt mit der angeführten, die Diagnose oft auf den ersten Blick charakterisirenden Dislocation des unteren Fragmentes verbunden sein, wie sie auf dem Röntgenbild Fig. 105 so deutlich sich zeigt, sondern die Fragmente können auch dadurch, dass bei quere Verlauf des Bruches eine Art Verhakung vorliegt, sich direct berühren und keine Verschiebung erleiden. Aber selbst dann wird man die abnorme Beweglichkeit am unteren Ende der Humerusdiaphyse leicht nachweisen können. Fasst man nämlich mit Daumen und Zeigefinger die Epicondylen und fixirt den Humerus selbst mit der anderen Hand, so kann man seitliche Bewegungen ausführen und die Verschieblichkeit des unteren Fragmentes fühlen, wobei nachweisbare Crepitation die Diagnose der Fractur sichert.

Bei der Fractura supracondylica können, wenn der Bruch durch directe Gewalteinwirkung eintritt, die Gefässe und Nerven der Ellenbogengegend lädirt werden. Einer besonderen Erwähnung bedarf hier jedoch nur die nicht so seltene Verletzung der Arteria cubitalis und des Nervus medianus in der Ellenbeuge durch das vorstehende obere Fragment, das unter Umständen sich durch die Weichtheile durchspiesen kann und damit die Fractur zu einer complicirten macht. An der hinteren Seite ist ein Durchtreten der Fracturenden relativ selten.

Die Behandlung der Fracturen des Ellenbogengelenkes darf keine schablonenartige, einseitige sein, in dem Sinne, dass alle Bruchformen in der gleichen Weise behandelt werden. Die grosse Mannigfaltigkeit der Facturlinien und die bei dem complicirten Bau des Gelenkes hochgradigen Störungen oft nur kleiner Deviationen verlangen vielmehr eine dem Verlauf der Fractur entsprechende, also variirende Therapie. Es ist deshalb nothwendig, jeder Bruchform die entsprechende beste Behandlungsmethode direct anzuschliessen, trotzdem dadurch kleine Wiederholungen unvermeidlich sind.

Wir haben gesehen, dass bei der Fractura supracondylica in den meisten Fällen eine typische Dislocation des unteren Fragmentes nach hinten eintritt. Diese, am besten in Narkose, durch directen Druck und Zug zu beseitigen und die Fragmente möglichst exact zu adaptiren, ist unsere erste Aufgabe, die gegebene normale Stellung dauernd zu erhalten, der wichtigste Zweck des Verbandes. Die am meisten gebräuchliche Verbandmethode bei der Ellenbogenfractur ist in der Praxis wegen seiner Einfachheit auch heute noch der Gypsverband, welcher den im Ellenbogengelenk rechtwinklig gebeugten Arm fixiren soll. Es lässt sich nicht leugnen, dass der Gypsverband oder besser, worauf ich noch zurückkomme, der Gypsschienenverband bei ambulanter Behandlung manche Vorzüge besitzt und auch wohl dauernd seinen Platz in der Therapie der Brüche des Ellenbogengelenkes behaupten wird. Das schliesst jedoch nicht aus, dass andere, wenn auch complicirtere Behandlungsmethoden die pathologische Stellung der Fractur besser auszugleichen im Stande sind und deshalb auch in ihren Resultaten die Erfolge der einfacheren Methode überflügeln. Ich meine hier den besonders neuerdings mehr und mehr bei Ellenbogenfracturen empfohlenen Extensionsverband.

Bei der Application eines Gypsverbandes hat man darauf zu achten, dass die Fragmente sich nicht wieder dislociren. Um dieses zu verhindern, soll man während des Anlegens des Verbandes durch Zügel von Flanellstreifen, welche man in den Verband mit hineingypst, die normale Stellung zu erhalten suchen. Zweckmässig sind dazu drei Zügel, von denen der eine an der Hand in der Richtung der Vorderarmachse zieht, der zweite diesem entgegengesetzt am Oberarm angreift und der dritte am oberen Theil des Vorderarmes in der Richtung der Humerusachse zieht. Der Gypsverband muss natürlich an der Bruchstelle stark mit Watte unterpolstert sein, er muss nach oben bis an die Schulter reichen, nach vorne die Handfläche mit einschliessen, dagegen die Finger freilassen. Es ist darauf zu achten, dass die Hand in Mittelstellung zwischen Pro- und Supination steht, so dass die radiale Seite des Vorderarmes nach oben, d. h. nach dem Kopf zu schaut.

Der circuläre Gypsverband hat, wenn er zu wenig unterpolstert ist, den Nachtheil, dass bei der oft beträchtlichen Schwellung, die bei frischen Ellenbogenfracturen eintritt, die Gefahr des Schnürens und der Circulationsstörung mit ihren bedenklichen Folgen der ischämischen Contractur oder auch Gangrän auftritt. Das Bedenkliche einer zu reichlichen Polsterung aber ist, dass der Arm nach dem Zurückgehen der Schwellung sich im Verband verschieben kann und sich die Dislocation dann wieder von selbst im Verband einstellt.

Aus diesem Grunde eignen sich für die meisten Ellenbogenfracturen, wenn man keinen Extensionsverband anwenden will oder

Fig. 109.

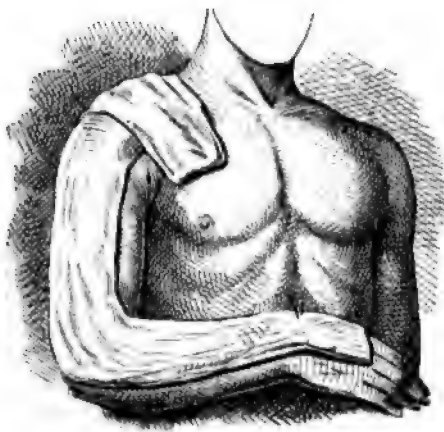

Fig. 110.



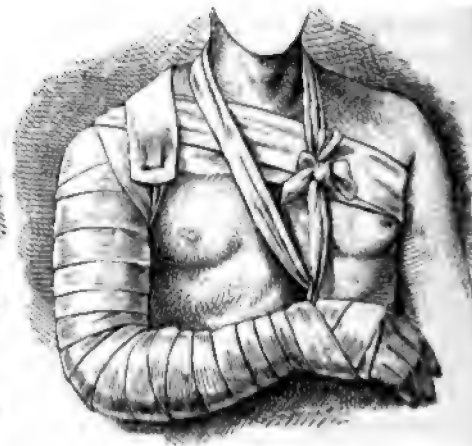

Beely'scher Gypshantfchienenverband.

kann, besser Schienenverbände. Das Zweckmässigste ist hier ein Schienenverband in der Form der Beely'schen Gypshantfchiene, deren Anwendung Fig. 109 und 110 verdeutlicht.

Wir nehmen in der Leipziger chirurgischen Klinik als Stoff zu diesen Gypsschienen nicht Hanf, sondern Streifen von Woldecken, die ausser Gebrauch gesetzt sind. Diese werden in einer Breite von 10—15 cm und etwas länger wie der Arm zugeschnitten, dann in einen nicht zu dicken Gypsbrei eingetaucht und hierin durchgeknetet. Nachdem man sie ein oder zweimal zwischen den Fingern durchgezogen hat, um einen Theil des Wassers zu entfernen, werden sie in oben gezeichneter Weise auf den mit einfachen Flanellbinden umwickelten Arm aussen aufgelegt und durch Gazebinde fixirt. Man kann den Patienten mit dieser Schiene aufstehen lassen, wenn man den Vorderarm in eine Mitella hängt, oder man legt besser den Kranken für Kinder ist das stets zu empfehlen — ins Bett und fixirt den Arm in erhöhter Lage auf ein Kissen.

Statt der Gypsschiene kann man natürlich auch andere, einfache Schienen von Holz oder Pappe anwenden und diese mit Hilfe von Gazebinden oder noch besser appretirten Stärkebinden am Arm fixiren. Sehr empfehlenswerth und vielfach im Gebrauch sind die sogenannten Kramer'schen Drahtschienen, deren Anwendung aus nebenstehender Abbildung, Fig. 111, ersichtlich ist. Sie werden mit gewöhnlicher Gaze



er Flanellbinde anbandagirt, nachdem der Arm darunter gepolstert und eingewickelt ist. Alle diese Schienen adaptiren sich jedoch nicht exact dem Arm wie die Gypsschienen.

Die Behandlung der Fractura supracondylica in genannter Weise muss unter steter Controlle vor sich gehen, besonders gilt das für die ersten Tage, in denen man eine Zunahme der Schwellung noch zu erwarten hat. Hat man den Kranken nicht unter permanenter Aufsicht, in einem Krankenhause, so soll man wenigstens in den ersten 24 Stunden den Verband

controlliren, um sich davon zu überzeugen, dass keine Circulationsstörungen vorhanden sind. Regelmässig muss man bei Kindern die Verwandten instruiren auf die Gefahren aufmerksam machen, wenn die Finger blau oder kühl werden, Parästhesien, wie ein Gefühl von Abwesenheit der Finger oder starke Schmerzen, sich einstellen.

Der erste fixirende Verband soll in der Regel nicht länger als 8 Tage liegen bleiben, falls es nothwendig ist, nach Abgang der Schwellung einen etwas enger anliegenden Verband anzulegen und die Stellung nochmals zu controlliren.

Spätestens nach 3 Wochen, Kindern oft schon nach 2 Tagen, soll man auch den zweiten Verband entfernen. Der Arm bleibt dann frei oder wird nachts etwas fixirt. Es ist

die Abnahme des zweiten Verbandes nothwendig, durch tägliche Massage, warme Bäder und active wie passive Bewegungen die durch die Ruhe eintretende Gelenk- und Fingersteifigkeit möglichst schnell wieder zu beseitigen.

Für das Ellenbogengelenk überhaupt ist es von Wichtigkeit, die fixirenden Verbände nicht länger als absolut nothwendig liegen zu lassen. Das Minimum der Verbandzeit ist, wie Kocher sagt, hier das Beste. Ist nach 3 Wochen die Stellung nicht eine normale, so helfen dagegen auch fixirende Verbände nicht mehr.

Bei allen Schienenverbänden ist es Vorschrift, den Arm bei Ellenbogenfracturen im rechten Winkel im Gelenk zu beugen, und zwar ist diese Stellung in erster Linie um deswillen gewählt, weil ein Arm, nach einer Fractur im Ellenbogengelenk ankylotisch wird, in der genannten Stellung relativ am besten gebrauchsfähig ist. Ein gekrümmter Arm ist fast absolut unbrauchbar für die täglichen Handtirungen.

Bei der supracondylären Fractur wird die rechtwinklige Stellung im Ellenbogengelenk noch deshalb empfohlen, weil man glaubt, dass die

Fig. 111.



Kramer'scher Drahtschienenverband.

Fragmentenden sich in dieser Stellung am besten adaptiren. Smith widerspricht dieser Ansicht und empfiehlt auf Grund experimenteller Studien, um die Fragmente exact einander gegenüberzustellen, den Arm in spitzwinkliger Flexionsstellung zu fixiren. Dass die Auffassung von Smith für manche Fälle begründet ist, davon kann man sich an Röntgenbildern leicht überzeugen. Es zeigt sich nämlich, dass das untere kurze Fragment die Neigung hat, nach vorne umzukippen, so dass man stark flectiren muss, um es mit seiner Bruchfläche dem oberen entgegenzustellen.

Die Resultate der Behandlung der supracondylären Fracturen sind, da das Gelenk selbst intact bleibt, bei richtiger Stellung der Bruchenden im Allgemeinen gute. Es dauert zwar oft Wochen und

Fig. 112.



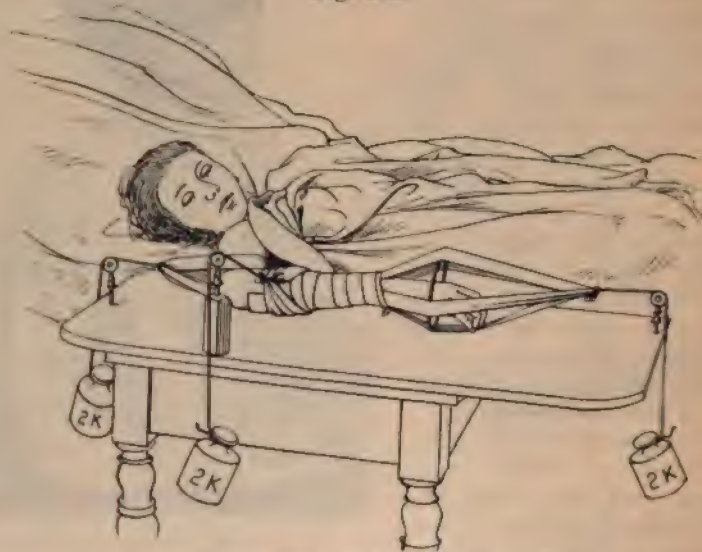

Extensionsbehandlung der Fractura supracondylica

Monate, bevor die Gelenksteifigkeit besonders bei älteren Leuten durch tägliche Uebungen beseitigt ist.

Anders jedoch liegt die Sache, wenn die Verschiebung nicht beseitigt wird oder sich im Gypsverband wieder herstellt. Nehmen wir an, dass eine Deviation der gewöhnlichen Form wie auf Fig. 106 bestehen bleibt, so wird eine enorme Bewegungsbeschränkung resultiren. Beim Versuch den Arm zu beugen stossen nämlich die Vorderarmknochen gegen das obere vorstehende Humerusfragment an, so dass eine Flexion über einen rechten Winkel ganz unmöglich ist. Andererseits wird beim Versuch der Streckung der Biceps über das vorstehende Bruchende gespannt und dadurch sowohl wie durch die infolge der Dislocation sich bildende starke Callusmasse die Extension stark beschränkt. Wir erkennen daraus, wie wesentlich und nothwendig die Beseitigung der Dislocationen ist.

Da selbst innerhalb von Schienenverbänden, speciell bei Kindern, deren kurze, runde Aermchen in dem Verbande sich leicht bewegen

können, die Fragmente sich doch dislociren können, so hat man bei kleineren Kindern jetzt mehr die Extensionsbehandlung angewandt.

Die Extension am gestreckten Arm ist, obwohl einfacher, hier weniger zu empfehlen als an dem rechtwinklig gebeugten Arm. Die Zugrichtungen der aus Flanellbinden bestehenden Zügel sollen ebenso wirken, wie oben bei Anlegen des Gypsverbandes angegeben worden ist, also ein Zug am Oberarm nach hinten, einer am Vorderarm nach aussen, wie auf beigefügter Zeichnung (Fig. 112) ersichtlich. Der Zug am Vorderarm in der Längsrichtung des Armes wird mit einem Heftpflasterextensionsverband ausgeübt.

Nach der Angabe von Kocher ist die beste Methode, eine Gewichtsextension in der Weise anzubringen, dass der Arm in der Schwebe frei gehalten wird. Kocher betont weiter, dass es wichtig ist, dass der seitliche Zug am Vorderarm nach aussen und oben gerichtet ist, also die Rolle,

Fig. 113.



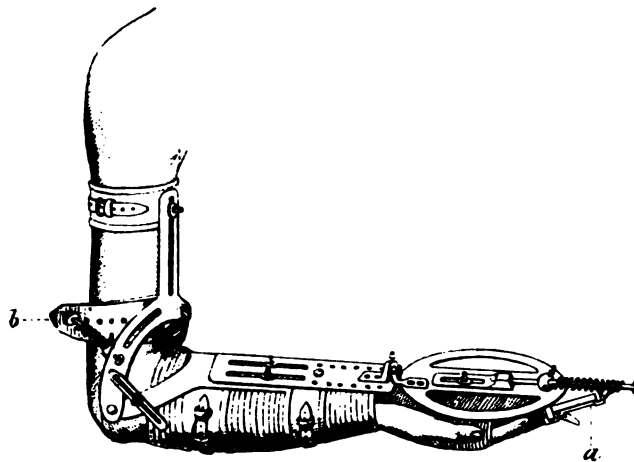

Extensionsschiene nach Bardenheuer.

über welche dieser Zügel läuft, höher steht als die beiden anderen Rollen, damit eine durch die Schwere des Armes leicht vorkommende Verschiebung im Sinne der ulnaren Adduction vermieden wird.

Bei dieser Form der Extension kann man die Hand leicht freilassen, indem man die Heftpflasterstreifen über einen Reifen divergirend auseinanderlaufen lässt, um sie jenseits wieder zu vereinigen. Als Gewichte genügen bei Kindern 2 Kilo, bei Erwachsenen kann man bis zum Doppelten steigen.

Die Vortheile eines solchen Extensionsverbandes bestehen in erster Linie in einer dadurch erreichten genauen Adaptirung der Fragmentenden. Inwieweit Weichtheilschwellung und Oedem der Gelenkgegend oder sogar, wie Bardenheuer angibt, die Callusbildung durch die Extension günstig beeinflusst wird, lasse ich dahingestellt. Wenn die Knochenproduction sich in bescheidenen Grenzen hält, liegt das wohl mehr an der guten Stellung der Fragmente.

Die genannte Form des Extensionsverbandes ist nicht angängig, wenn man gezwungen ist, eine Fractur ambulant zu behandeln. Die ambulante Behandlung bei Ellenbogenfracturen, insbesondere bei Kindern, sollte wegen der bei hängendem Arme stets sich einstellenden

stärkeren Schwellung und des entzündlichen Oedems möglichst wenig angewandt werden. Will man durchaus diese Behandlung allgemein durchführen und dabei doch eine Extension in Anwendung bringen, so kann man sich der von Bardenheuer angegebenen Extensionsmethode bedienen, die mit Hülfe einer verstellbaren Extensionsschiene ausgeführt wird.

Fig. 113 zeigt eine solche Schiene. Bei *a* Zug am Vorderarm, bei *b* Gegen-  
druck gegen das untere Humerusende zur Correctur der Deviation bei Fractura  
supracondylica. Die Schiene ist nicht so complicirt, als es auf den ersten Blick  
erscheint, da ein Schlüssel die verschiedenen Stellschrauben löst und zuzieht. Bar-  
denheuer bedient sich seit 10 Jahren dieser Schienenextension mit gutem Erfolg,  
anderwärts scheint sie noch wenig Anklang gefunden zu haben.

Liegt die seltene Form der sogenannten Flexionsfractur des  
supracondylären Bruches vor, so ist die Dislocation meist geringer und  
lässt sich durch einfache Schienenverbände reguliren.

Bei der Fractura supracondylica kann man, wenn die Behandlung  
eine richtige ist, eine gute Prognose quoad functionem stellen, ist  
dagegen die Deviation nicht beseitigt worden, so resultiren oft über-  
raschend grosse Bewegungsbeschränkungen, so dass die Bewegung zu-  
weilen nur in einem Umfang von 20—30 Grad möglich ist.

Sind infolge unzuweckmässiger Behandlung Steifigkeiten und Be-  
wegungsstörungen eingetreten, so wird man mit passiven Bewegungen  
eine Besserung versuchen müssen; doch lässt sich nachträglich, ausser  
durch operative Eingriffe, eine Correctur der Stellung in den meisten  
Fällen nicht mehr erreichen. Man kann durch Keilexcisionen hier  
eventuell eine Besserung der Stellung erlangen, doch wird die Störung,  
welche durch das obere, in die Ellenbeuge vorstehende Fragment her-  
vorgerufen wird, nur schwer in ihrer schädigenden Wirkung zu be-  
seitigen sein. Theilweise Entfernung des vorspringenden Bruchendes  
von einer äusseren Längsincision aus kann hier vielleicht eine geringe  
Besserung bewirken.

## 2. Fractura humeri supracondylica mit Längsfractur zwischen den Condylen. T- und Y-förmiger Bruch.

Die Formen, in denen sich diese schweren Fracturen darstellen,  
können sehr mannigfaltig sein. Die Bruchlinien können sich zusammen-  
setzen aus einer Fractur des äusseren plus inneren Condylus oder  
einer Fractura supracondylica mit Längsfractur zwischen den Condylen  
in T- oder Y-Form (Fig. 114).

Die Verschiedenheit und complicirte Form der Bruchlinien ist ab-  
hängig von den meist durch directe Gewalt wirkenden Traumen. In  
Folge der Thatsache, dass hier die äussere Gewalt, Stoss, Schlag, Fall  
aus grösserer Höhe auf den Ellenbogen, Quetschung, Ueberfahrenwerden  
der maassgebende Factor ist, kommen diese Brüche häufiger bei Er-  
wachsenen als Kindern vor. Es bedarf hier aber, wie Kocher mit  
Recht sagt, keiner Disposition, die äussere Gewalt ist maassgebend.

Aetiologie und Mechanismus. Madelung nahm auf Grund  
experimenteller Studien an, dass die T-Fractur dadurch zu Stande käme,  
dass eine äussere Gewalt das Olecranon wie einen Keil in den Humerus

hineintreibe und damit das untere Humerusende auseinandersprenge. Versuche von Marcuse sprechen jedoch gegen eine solche Entstehung, da er auch nach Resection des Olecranon durch Schlag auf das untere Humerusende eine Y-förmige Fractur hervorrufen konnte. Kocher glaubt, dass es sich bei dieser Form der Fractur mehr um eine Combination zweier Brüche handle. Bei einer auf die untere Fläche des Humerus wirkenden Gewalt bricht nämlich, wie wir noch hören werden, mit Vorliebe der Condylus externus. Wirkt die Gewalt dann noch auf den Condylus internus allein fort, so bricht auch dieser ab und unsere Bruchform ist fertig. Dass schliesslich die Humerusdiaphyse vielleicht noch als Keil nach der Annahme von Gurlt wirken kann und die Condylen auseinandersprengt, ist nicht auszuschliessen.

Jedenfalls sind es fast immer auf das Ellenbogengelenk selbst wirkende Gewalten, die das untere Humerusende direct angreifen und die wechselnde Gestalt der T-Fractur erzeugen. Die einzelnen Stücke des Bruches werden nach ihrer Trennung noch durch die Gewalt verschoben, so dass der Humerus zwischen die Fragmente hineinragt und diese auseinanderreibt.

Die Symptome der Fractur sind im Wesentlichen die der Fractura supracondylica. Man prüft also in ähnlicher Weise nach Orientirung über Schwellung und Stellung des Armes, die Druckschmerzpunkte und Empfindlichkeit bei Abductions-, Adductions-, Stoss-, Beuge- und Streckbewegungen. Die genaue Palpation und Bewegung in Narkose wird gewöhnlich eine deutliche Crepitation nachweisen lassen, und während die Functionsstörung bei activer Bewegung ohne Narkose infolge der Schmerzen sehr hochgradig zu sein scheint, findet sich in Narkose eher eine abnorme Beweglichkeit, besonders im Sinne der Adduction und Abduction, sowie eine Möglichkeit zu überstrecken.

Aus diesen Symptomen würde sich zunächst nur eine Fractura supracondylica ergeben. Um ausserdem die Fracturlinie zwischen den Condylen festzustellen ist es nothwendig, die Beweglichkeit der Condylen gegen einander zu prüfen. Man umfasst zu dem Zweck die leicht zu palpirenden beiden Epicondylen zwischen Daumen und Zeigefinger und kann so nachweisen, dass der eine gegen den anderen sich verschieben lässt. Liegt eine Diastase der Bruchstücke des Condylus internus und externus vor, so wird man schon bei Druck auf die Fragmente ein Nachgeben der Condylen fühlen und eine Verbreiterung des Proc. cubitalis bei der Palpation feststellen können. Auch tritt bei Untersuchung ohne Narkose beim Zusammenpressen der Condylen Druckschmerz auf, ein Zeichen, welches bei der Fractura supracondylica fehlt.

Trotz der Complicirtheit der Bruchlinien und der oft multiplen Fragmente lässt sich also mit Hülfe der methodischen Untersuchung eine exacte Diagnose stellen.

Da T- und Y-förmige Fracturen gewöhnlich nur durch starke Gewalteinwirkungen hervorgerufen werden, so sind Deviationen in dem

Fig. 114.



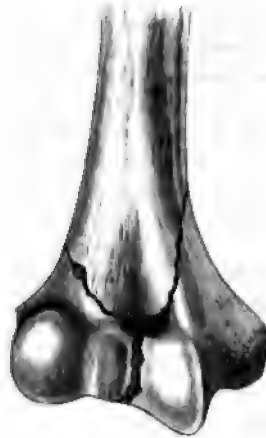

Y-förmige Fractur der Condylen des Humerus.  
(Nach v. Bruns.)



Stunde, dass das neue Hüftgelenk nicht einen oder zwei Verschiebungen mit Adduction- oder Abductionstellungen des Vorderarmes verbunden sind, ganz ferngehalten.

Die erste Aufgabe der Therapie ist, solche Deformationen zu beseitigen, die wenn eben möglich, auch einen leichten Druck der Fragmente in ihre normale Lage zu bringen. Man muss das Gelenk bei schweren Fracturen gestützt, unterstützen, eine Aufgabe, die nicht immer leicht zu lösen ist. Für diese Aufgabe ist die Röntgenuntersuchung von grösster Bedeutung. Die genaue Stellung der Fragmente lässt sich auf Röntgenphotographien ebenso wie auf dem Fluorescenzschirm exact nachweisen, und der Erfolg der Einrichtung und Verbesserung der Stellung kontrollieren.

Die Behandlung der T-Fracturen ist eine schwierige, da die verschiedenen Fragmente, die leicht zu Verschiebungen neigen, schwer in ihrer Stellung zu erhalten sind. Dass für die Function des Gelenkes und die Prognose eine exacte Adaptirung der Fragmente und Bruchlinien, wodurch allein die Callusbildung eingeschränkt werden kann, unbedingt Erforderniss ist, ist selbstverständlich.

Ueber die Art der Behandlung der T-Brüche sind die Ansichten getheilt. Die bequemste Methode ist natürlich auch hier Gypsschiene, Gypsverband oder Fixation mit anderen Schienen, die mit derselben Vorsicht anzulegen sind wie bei der Fractura supracondylarica. In neuerer Zeit jedoch werden mehr und mehr Extensionsverbände empfohlen, denen vor dem Gypsverband entschiedene Vortheile nicht abzuleugnen sind. Die Erfahrungen über Extensionsbehandlung sind noch nicht gross. Die Extensionsbehandlung wird natürlich bei schweren Gelenkbrüchen therapeutische Misserfolge mit Gelenksteifigkeit unter Umständen auch nicht verhindern können, jedoch ist für viele Fälle nach der Empfehlung massgebender Autoren, unter anderen König, Kocher, die Extension bei schweren Fracturen zweckwässiger als der Fixationschienenverband.

Lauenstein hat neuerdings vorgeschlagen, die Extension bei T-Fracturen in Streckstellung, nicht in Beugstellung anzulegen, um dadurch die Fragmente besser in ihrer Lage zu halten und das Entstehen einer abnormen Abductions- oder Adductionsstellung des Vorderarmes, eines Cubitus valgus oder varus zu vermeiden. In Beugstellung fällt nämlich eine seitliche Deviation des Vorderarms nicht in die Augen und kann leicht übersehen werden, in Streckstellung ist ein solches Uebersehen unmöglich; aus dem Grunde soll die Extension in Streckstellung angelegt werden. Ausser diesem Vorzug spricht für die Extension in Streckstellung die Einfachheit des Verbandes, bei dem nur in einer Richtung eine Zugwirkung ausgeübt zu werden braucht. Bedenklich hingegen ist die Streckstellung, wenn eine Steifigkeit im Gelenk resultirt und man nicht bei Zeiten den Arm in Beugstellung überführt. Ein in Streckstellung fixirter Arm ist, wie bekannt, für den Besitzer so gut wie unbrauchbar. Wendet man also die Extension in Streckstellung an, so muss der erste Verband schon nach 8–10 Tagen gewechselt und nun der Arm allmählig im Verlauf der nächsten 14 Tage in Beugstellung übergeführt werden, damit bei eintretender Steifigkeit der Arm in Beugstellung steht.

Der Vorschlag von Lauenstein ist im Allgemeinen als berechtigt anerkannt worden, jedoch will man die Extension in Streckstellung nur für schwere Fracturen reservirt wissen. Soll eine Extensionsbehandlung bei gebeugtem Arm angewandt werden, so würden die Züge in derselben Weise zu wirken haben, wie bei der Fractura supracondylaea (siehe Fig. 112).

Die Extension sowohl wie die Schienenbehandlung darf bei T-Fracturen im Durchschnitt nicht länger als 3 Wochen durchgeführt werden. Es verlangt nach dieser Zeit die drohende oder schon vorhandene Gelenksteifigkeit eine consequente Nachbehandlung mit Massage, Bädern, passiven Bewegungen, um Adhäsionen zu lösen, die Schrumpfung der Bänder und Kapsel zu beseitigen und die Callusmassen, wenn möglich, abzuschleifen oder in Schranken zu halten. Die Betheiligung des Gelenkes bei der T-Fractur mit nachfolgender Callusbildung im Gelenk macht die Prognose dieser Fractur stets zu einer zweifelhaften, besonders sind es Callusbildungen in der Gelenkregion, welche, durch die Therapie wenig beeinflussbar, die Bewegungsexursionen sehr stören können.

Die Thatsache, dass die T- oder Y-förmige Fractur des Humerus durch ihre intraarticulären Bruchlinien prognostisch weit ungünstiger sind, als die reine supracondyläre, hat Versuche gerechtfertigt, durch operative Eingriffe die Chancen einer guten Heilung zu verbessern.

Kocher hat nach dieser Richtung mehrfache Erfahrungen zu sammeln Gelegenheit gehabt. Bei einer Entfernung beider fracturirten Condylen durch Resection hatte Kocher insofern einen ungünstigen Erfolg, als das neue Gelenk den Charakter eines Schlottergelenkes behielt, mit relativer Kraftlosigkeit bei grösserem Widerstand. Kocher versuchte deshalb später auf Grund seiner Erfahrung, dass bei isolirtem Bruch des Condylus externus die Entfernung dieses Condylus allein ohne wesentlichen Schaden möglich ist, eine Resection des Condylus externus allein. Entfernt man den Condylus externus, so wird am leichtesten ein in die Gelenkhöhle hineinragender Callus verhindert und die Fracturheilung in gewisser Weise vereinfacht. Die Festigkeit und Bewegungsfähigkeit des Gelenkes wird dadurch nicht gestört, da zur Beugung und Streckung die Trochlea genügt und Pro- und Supination in dem Gelenk zwischen Radius und Ulna vor sich geht. Der Condylus externus wird von einem äusseren Längsschnitt zugänglich gemacht. Er lässt sich ohne grosse Schwierigkeiten, wie Kocher constatiren konnte, entfernen. Zugleich wird bei diesem, natürlich aseptischen Eingriff, bei dem möglichst nur Instrumente in die Wunde hineinkommen sollen, die genaue Lage der anderen Fragmente bestimmt.

Solche Eingriffe sind sicherlich bei der im Allgemeinen nicht sehr günstigen Prognose der T-Fracturen, wenn man seiner Asepsik genügend sicher ist, vollkommen gerechtfertigt. In den meisten Fällen wird jedoch die Frage einer operativen Correctur erst in Betracht kommen, wenn nach dem Trauma trotz Massage und Gymnastik dauernde Bewegungsstörungen hochgradiger Form zurückgeblieben sind.

Die Art dieser operativen Verbesserungen werden je nach der Bewegungsstörung wie nach den Bruchlinien selbst äusserst wechselnde sein müssen. Abmeisselung von Callusbildungen, die in der Fossa supratrochlearis posterior die ausgiebige Streckbewegung hindern oder in der Fossa supratrochlearis anterior eine starke Beugung beeinträchtigen,

können zweckmässig sein. Mangelhafte Stellungen des Condylus externus oder internus mit Deviation des Vorderarmes in Ab- oder Adduction können eventuell durch Keilexcision aus dem Humerusschaft corrigirt werden.

Schwierig ist die Frage der operativen Therapie bei vollständiger Ankylose des Ellenbogengelenks nach Fracturen. Es sind Totalresectionen öfter zur Beseitigung derartiger Steifigkeit vorgenommen worden, jedoch besteht bei ausgiebiger Resection immer die Gefahr des Schlottergelenks und damit ist dem Patienten nicht gedient. Man wird also hier fast immer die brauchbare Ankylose bestehen lassen.

Betreffs der Ausführung der totalen Resection verweise ich auf das Capitel Resection des Ellenbogengelenks.

### Complicirte T- und Y-Fraktur.

Keine Fraktur des Ellenbogengelenks ist verhältnissmässig so häufig mit Weichtheilverletzungen complicirt, wie die T- und Y-Fracturen. Infolge der heftigen äusseren Gewalteinwirkung, die eine solche Fraktur in der Regel zur Voraussetzung hat, entstehen die verschiedensten Haut- und Weichtheilläsionen direct durch das Trauma. Ferner spiessen sich die Fracturenden, mit Vorliebe das obere der Humerusdiaphyse, durch die Weichtheile hindurch, entweder hinten durch den Triceps oder vorne durch den Biceps oder auch an der Innen- oder Aussenseite des Armes.

Bei den einfachen Durchstichfracturen ist die Gefahr unangenehmer Complicationen, besonders von Entzündung und Eiterung, nicht so gross wie bei den schweren, durch directe äussere Gewalt bedingten, oft mit ausgedehnter Weichtheilquetschung und Zerreissung verbundenen Splitterfracturen.

Die Behandlung eines Bruches, bei dem die Knochenenden durch die Haut herausragen, beschäftigt sich zunächst nach gründlicher Desinfection mit der Hautwunde, deren Ränder umschnitten werden. Zeigt sich die Haut- und Weichtheilwunde sowie der vorgetretene Knochen stark beschmutzt, so thut man gut, ein Stück des Knochens zu reseciren und die Wunde gründlich durch mechanisches Entfernen der unreinen Fascien und Muskeltheile zu reinigen. Spülungen mit antiseptischer Lösung sind nicht so wirksam, wie die sorgfältige Entfernung aller beschmutzten Theile mit Messer und Scheere. Nach gehöriger Reinigung, eventuell Resection, erfolgt erst die Reposition des Fracturenden. Selbstverständlich muss man solche Wunden ausgiebig drainiren. Sollte eine Entzündung auf das Ellenbogengelenk fortschreiten, so muss auch dieses durch die Wunde oder an der hinteren Seite neben dem Olecranon mit einer Gegenöffnung zur Drainage versehen werden.

Von subcutanen Weichtheilverletzungen, welche bei T- oder Splitterfracturen nicht selten sind, sind von Bedeutung die Verletzung der Nerven und der Art. cubitalis. Bei der gewöhnlichen Dislocation des oberen Humerusfragmentes nach vorne ist die Verletzung der Arteria cubitalis und des an der Innenseite der Arterie gelegenen Nervus medianus mehrfach beobachtet. Betreffs der Einzelheiten der durch diese Nerven- und Gefässverletzung hervorgerufenen Störungen, muss ich auf das Capitel Weichtheilverletzung der Ellenbogengegend verweisen, wo auch die Symptome dieser Läsionen nachzulesen sind.

### 3. Fractur des Condylus externus humeri.

Der Bruch oder die Absprengung des äusseren Condylus ist relativ häufig.

Der Mechanismus und die Ursache der Fractur kann eine verschiedene sein. Die auf die untere Fläche des Humerus einwirkenden Gewalten, welche den Condylus externus allein treffen, können einen Bruch desselben hervorrufen. Solche Einwirkungen kommen, abgesehen von directer Läsion durch Quetschung, Hieb, gewöhnlich zu Stande durch einen Fall auf die Hand, sowohl bei gestrecktem, wie bei mässig gebeugtem Arm, und bei Fall auf den Ellenbogen selbst.

Bei einem Fall auf die Hand wird der Radius als die Hauptstütze der Hand den Stoss fortleiten und so auf den seinem oberen Ende gegenüberliegenden Condylus externus mit der Eminentia capitata übertragen und dadurch den Condylus absprengen. Ebenso kann, wie Kocher in

Fig. 115.



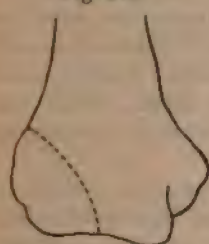

Bruch des Condylus externus (Schema).

Fig. 116.



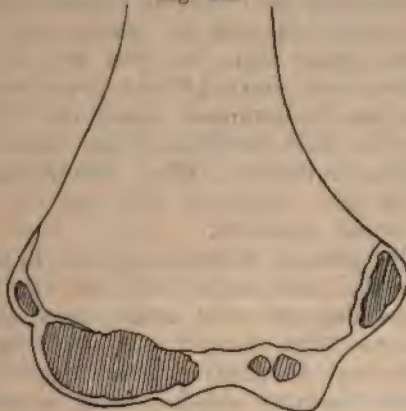

Verknöcherung der Epiphyse im 11. Lebensjahr

vorzüglicher Art klargestellt hat, durch einen Stoss gegen das Olecranon bei Fall auf den abducirten Arm, wodurch das Olecranon gegen den äusseren Condylus getrieben wird, der Condylus abbrechen. Auch ein directer Stoss gegen die untere Gelenkfläche des Humerus hatte nach Experimenten von Kocher zuweilen ein Abbrechen des Condylus externus allein zur Folge, wohl deshalb, weil der Condylus externus schon bei geringerer Gewalt bricht wie der internus.

Entsprechend diesen verschiedenen Mechanismen variirt der Verlauf der Bruchlinie, wenn auch in unbedeutendem Maasse. Oft ist mit der Eminentia capitata auch ein kleiner Theil der Trochlea abgebrochen. Die Bruchlinie reicht nach oben bis über den Epicondylus externus, wie auf dem Schema (Fig. 115) ersichtlich.

Bei weitem vorwiegend betrifft die Fractur Kinder, und zwar ist dieses Alter um deswillen so bevorzugt, weil wahrscheinlich eine Epiphysenlinie, die noch bis zur Mitte des zweiten Decenniums besteht, das Zustandekommen einer solchen Fractur in dem Alter begünstigt.

Fig. 116 zeigt die Verknöcherung der Epiphyse und die Epiphysenlinie im 11. Lebensjahr, mit einem grossen Knochenkern in der Eminentia, einem kleinen

im Epicondylus externus, einem grösseren im Epicondylus internus und einem kleinen in der Trochlea.

Die Symptome der Fractur des äusseren Condylus können sehr wenig ausgesprochen sein, wenn keine Verschiebung des Fragmentes vorliegt. Die Bewegungen im Gelenk sind zuweilen auffallend frei. Nur eine Schwellung in der Gegend des äusseren Condylus und der intra-articuläre Bluterguss zeigen eine Verletzung des Ellenbogengelenks an. Bei directer Palpation des Ellenbogens findet man einen Druckschmerz bei Compression der Condylen und Verschieblichkeit des Condylus externus, zuweilen mit Crepitation. Ein wichtiges, differentialdiagnostisch werthvolles Symptom ergibt der Versuch von Abductions- und Adductionsbewegungen bei gestrecktem Arm. Da bei Abbruch des Condylus externus der Radius nicht mehr durch das Lig. laterale externum fixirt ist, so lässt sich der Vorderarm abnorm adduciren. Normalerweise bildet der Vorderarm mit dem Oberarm einen nach aussen offenen Winkel, er steht also in leichter Abduction. Wenn dagegen durch Abbruch des Condylus externus auf der Aussenseite die Fixation des Gelenkes fehlt und der Radius mit dem Lig. laterale und äusseren Condylus folgen kann, so lässt sich der Vorderarm zuweilen so weit adduciren, dass ein Cubitus varus entsteht. Ausserdem werden beim Stossen des Vorderarmes gegen den Humerus in Abductionsstellung, bei der das Radiusköpfchen gegen den abgebrochenen Condylus drückt, Schmerzen auftreten. Diese Schmerzhaftigkeit fehlt, wenn man in normaler oder adducirter Stellung den gestreckten Vorderarm gegen den Oberarm andrückt.

Die genaue Bestimmung der Lage des Condylus externus oder richtiger Epicondylus externus zum Olecranon und Epicondylus internus kann die Diagnose nicht immer entscheiden, da eine Verschiebung des Fragmentes öfter mangelt. Es ist übrigens von Bedeutung, zu wissen, dass die Lage des Epicondylus externus, den wir bei Bestimmung der Lage des Condylus abtasten, fast immer als Maassstab für eine Verschiebung oder Verschieblichkeit des Condylus externus selbst verwendbar ist, da eine Absprengung des Epicondylus externus allein eine äusserst seltene Verletzung ist.

Bei einigen Fracturen des Condylus externus findet man eine typische Verschiebung des abgebrochenen Fragmentes, und zwar tritt die Dislocation des Bruchstückes meist nach oben und vorne ein. Es liegt auf der Hand, dass unter diesen Verhältnissen eine Veränderung der Entfernung vom Epicondylus externus zum Olecranon auf eine Verschiebung und eine Fractur hinweist, jedoch liegen auch hierbei die Verhältnisse öfter deshalb complicirter, weil die Ulna zugleich bei dieser Fractur luxiren kann und das Olecranon in den Spalt zwischen Eminentia capitata und Trochlea tritt. Es würde also dann die Entfernung des Olecranon von dem Condylus internus in erster Linie als abnorm auffallen. Ist die Absprengung des Condylus mit einer derartigen Luxation oder Subluxation complicirt, so weist darauf nicht nur die hochgradige Störung oder fast absolute Einschränkung der activen Beweglichkeit hin, sondern auch die vollkommene Verschiebung aller fixen Punkte unter einander.

Liegt eine reine Fractura condyli externi mit Verschiebung des Fragmentes nach vorn und oben vor, so kann man Crepitation,



Druckschmerz und die oben genannte abnorme Beweglichkeit im Sinne der Adduction auch hier nachweisen. Zuweilen ist es möglich, wenn die Schwellung nicht zu hochgradig ist, den scharfen Rand des dislocirten Bruchstücks hinten neben dem Olecranon zu fühlen.

Für die Heilung der Fracturen des Condylus externus ist natürlich ungünstig die Betheiligung des Gelenkes selbst, innerhalb dessen die Fractur zum Theil verläuft, denn Calluswucherungen und Adhäsionen können die Bewegungen dauernd beeinträchtigen. Schon aus dem Grund ist es Erforderniss, eine fixirende Behandlung nur so lange wie unbedingt nöthig, auszudehnen, d. h. nicht über 3 Wochen zu verlängern, da sonst die Bewegungsbeschränkung immer schwerer rückgängig zu machen ist.

In den meisten Fällen mit nur geringer Verschiebung ist die rationellste Behandlung die Extension in Streckstellung, da man hier am sichersten Difformitäten im Sinne des Cubitus varus vermeidet. Nach einer Beobachtung von Kocher ist die rechtwinklige Beugung mit starker Pronation auch im Stande, das Fragment zu fixiren.

Die Reposition des Fragmentes in seine normale Stellung ist unter Umständen schwierig, zumal der Radiuskopf, der durch die Contraction des Biceps in die Höhe rückt, die falsche Stellung begünstigt. Die beste Maassnahme würde, wenn die Reposition Schwierigkeiten macht, eine Incision sein, um durch Inspection sich über die Sachlage zu orientiren und eventuell das Fragment durch einen Stift an seiner Stelle zu befestigen oder durch Naht zu fixiren. Kocher ist in dieser Weise mehrfach vorgegangen und fand unter anderem einmal das Bruchstück um 180 Grad gedreht, so dass die Bruchfläche nach aussen stand.

Eine Incision mit Eröffnung des Gelenkes hat, vorausgesetzt, dass man seiner Aseptik sicher ist, um so weniger Bedenken, als die hintere Fläche des Condylus externus leicht zugänglich ist und ohne eingreifende Operation (Schonung des Nervus radialis) ausgeführt werden kann. Macht das Befestigen des Fragmentes auch nach Eröffnung des Gelenkes irgend welche Schwierigkeiten, so rath Kocher, den abgebrochenen Condylus externus zu entfernen. Nach seinen Erfahrungen übt eine solche Resection auf die Gelenkfunction keine nennenswerthe Beeinträchtigung aus und kann deshalb ohne Bedenken ausgeführt werden. Es ist klar, dass mit der Entfernung des Condylus für die Fracturheilung ungleich günstigere Chancen gesetzt werden, da die Callusbildung mehr Raum hat und nicht in das Gelenk selbst sich störend eindrängt. Kocher hat in der That nach derartigen Resectionen sehr gute functionelle Resultate erzielt und empfiehlt eine Resection des äusseren Condylus auch in den Fällen noch nachträglich auszuführen, in denen schwere Functionsstörungen nach einer Fractura condyli externi zurückgeblieben sind.

Gewöhnlich wird die Frage des operativen Eingriffs in obigem Sinne erst nach der Heilung auftauchen, wenn gegen Erwarten durch Verschieben des Fragmentes etc. schwere Bewegungsstörungen sich eingestellt haben. Es unterliegt keinem Zweifel, dass derartige Gelenkoperationen heutzutage bei der relativen Ungefährlichkeit solcher Eingriffe, zumal die Möglichkeit vorliegt, durch Untersuchung mit X-Strahlen die störende Ursache festzustellen, sich mehr und mehr einbürgern werden.

#### 4. Fractur des Epicondylus externus humeri.

Im Anschluss an die Fractur des äusseren Condylus bedarf es nur kurz der Erwähnung des relativ sehr seltenen Bruches des Epicondylus externus. Diese Fractur kommt fast nur als directe Verletzung vor, indem bei direct auf die Aussenseite des unteren Humerusendes wirkenden Traumen kleine Knochenstücke des Epicondylus abgesprengt werden. Oft sind die Brüche mit Hautverletzung complicirt. Unter diesen Umständen ist die Diagnose nicht schwierig. Bei nicht complicirten Fracturen kann man in günstigen Fällen die Beweglichkeit des Epicondylus und eine circumscribte Schwellung und Schmerzhaftigkeit an der Fracturstelle nachweisen. Zuweilen ist eine abnorme ulnare Adduction des Vorderarmes möglich. Relativ häufig sind kleine Rissfracturen und Absprengungen am Epicondylus externus, ebenso wie am Epicondylus internus Begleiterscheinungen der Luxation des Vorderarmknochen nach hinten.

Da die Epiphysenlinie des Epicondylus externus in der Mitte des zweiten Decenniums erst verknöchert, wird man berechtigt sein, manche dieser Trennungen des Epicondylus, wenn sie bei Kindern auftreten, als Epiphysentrennungen aufzufassen.

Die Therapie der Fractur, deren Bruchlinien bei reiner Form nicht in das Gelenk hineinlaufen, sondern extraarticulär liegen, ist eine einfache, da kurze Ruhe von 8—14 Tagen genügt, um die Schmerzhaftigkeit und Schwellung zu beseitigen.

#### 5. Fractur des Epicondylus internus humeri.

Der Bruch des inneren Epicondylus ist häufig beobachtet, besonders im jugendlichen Alter. Da die Epiphysenlinie bis zum 15. oder 18. Jahre besteht, so können bis zu diesem Alter auch Trennungen der Epiphyse bei Verletzungen auftreten.

Es kommen bei der vortretenden Lage des Epicondylus internus durch directe Traumen, wie Fall auf den abducirten Arm oder Schlag und Stoss Brüche des Vorsprungs zu Stande, doch sind diese bei weitem nicht so häufig, wie Fracturen durch indirect wirkende Gewalten.

Der Epicondylus internus ist am Humerus der Fixationspunkt des starken Ligamentum laterale internum. Bei plötzlichen Bewegungen, bei denen das Ligament übermässig angespannt wird, reisst gewöhnlich nicht das Ligament, sondern der Epicondylus in seiner Epiphysenlinie ab. Solche Zerrungen an dem inneren Ligament kommen bei Abduction des Vorderarmes und ebenso bei Hyperextension zu Stande. Die Hyperextension bei Fall auf den gestreckten Arm ist, wie wir später hören werden, sehr oft die Ursache einer Luxatio antibrachii nach hinten. Es wird uns also nicht wundern, wenn sich bei einer Luxation nach hinten eine Absprengung des Epicondylus internus häufig findet. Bei Absprengung des Epicondylus internus kann man unter Umständen eine Luxation nach hinten erzeugen. Man darf also in mancher Hinsicht die Rissfractur des Epicondylus internus als eine die Luxation einleitende Läsion bezeichnen.

Wichtig ist die Kenntniss der Entstehung des Bruches bei Ueberstreckung zum Verständniss des bei Rissfracturen des Epicondylus internus nicht selten vorkommenden intraarticulären Blutergusses. Dieser erklärt

sich dadurch, dass zugleich mit der Fractur oft die vordere Kapsel durch die Hyperextension einreißt und in dieser Weise der extra-articuläre Bruch mit einem Symptom einer scheinbar intraarticulären Verletzung sich combinirt. Zuweilen kann der intraarticuläre Bluterguss auch von einer Gelenkfractur selbst herrühren, da der Bruch des Epicondylus sich auch gerne mit T- und Y-förmigen Fracturen und der Fractura diacondylica combinirt. Derartige schwere Gelenkfracturen können durch Prüfung der Bewegung constatirt oder ausgeschlossen werden. Ist nur eine Absprengung des Epicondylus internus vorhanden, so ist das Gelenk fast völlig frei beweglich, ausgenommen nur dann, wenn das Fragment sich verschoben und in die Gelenkspalte eingeklemmt hat.

Folgend dem Zug des Ligaments ist in der Regel das Bruchfragment nach unten geschoben (Fig. 117). Man kann das Fragment, welches durch den circumscribten Bluterguss verdeckt sein kann, dadurch zuweilen finden, dass man den Nervus ulnaris aufsucht, der mit dem Fragment verlagert ist und in dessen Nähe das kleine Bruchstück liegt. Neben dem localen Bluterguss weist eine geringe abnorme Beweglichkeit im Sinne der radialen Abduction auf eine Fractur des Epicondylus internus hin.

Bei directen Fracturen des Epicondylus kommen zuweilen Läsionen des Nervus ulnaris zur Beobachtung, charakterisirt durch Taubheit oder Lähmung im Gebiete des Ulnaris. Diese Lähmungen geben im Allgemeinen eine günstige Prognose.

Eine Retention des nach unten dislocirten Fragmentes an seiner normalen Stelle zu bewirken, ist eine Verbandmethode nicht im Stande. Das Hauptaugenmerk ist während der Heilungsdauer auf die Verhinderung einer Gelenksteifigkeit zu legen. Es ist zweckmässig, nach 8—10tägiger Ruhestellung active und passive Gymnastik vorzunehmen. Eine Extensionsbehandlung in Streckstellung, welche nach Bardenheuer eine Fixation des Fragmentes an der normalen Stelle bewirken soll, erscheint mir illusorisch, da in Streckstellung eine Erschlaffung des Lig. laterale internum nicht vorhanden ist.

In allen Fällen mit deutlicher Deviation ist die Frage operativer Behandlung in Betracht zu ziehen. Man kann das Fragment durch Nähte an seine ursprüngliche Stelle befestigen, indem man auf das Bruchstück selbst einschneidet und nach normaler Lagerung einige Catgutnähte anlegt. Diese können das Fragment meist mitfassen, da ein Theil der Bruchstücke gewöhnlich noch knorpelig ist. Macht die Fixation Schwierigkeiten, so kann man das Fragment gleich excidiren, das Ligament durch einige Nähte fixiren, ohne Störungen befürchten zu müssen.

Die Excision erweist sich weiter als nothwendig und ist nach Erfahrungen von Kocher von gutem Erfolg begleitet, wenn durch Anheilung an falscher Stelle Bewegungsstörungen im Gelenk vorhanden sind. Wenn z. B. das Knochenstück in der Gegend des Ge-

Fig. 117.



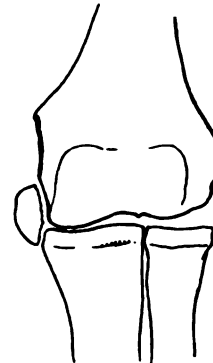

Fractura epicondylarum interni mit dislocirtem Fragment.

lenkspaltes fixirt ist, wie in einem Fall von Kocher (Fig. 117) und Beugung und Streckung beeinträchtigt, so lässt sich durch Entfernung desselben freie Beweglichkeit wieder herstellen. Man entfernt das Knochenstück von einem Schnitt aus, der unter Schonung des Nervus ulnaris an der inneren Seite des Olecranon verläuft. Die kleine Operation lässt sich völlig extraarticulär ausführen.

#### 6. Fractura condyli interni.

Die im Verhältniss zur Fractura condyli externi seltene Verletzung ist in ihrer Entstehung wenig aufgeklärt. Die Ursache ist meist ein directer Stoss oder Schlag auf die Innenfläche des Ellenbogens. Die Diagnose ist aus der Schwellung, der Druckempfindlichkeit, der eventuellen, abnormen passiven Beweglichkeit des Vorderarmes im

Fig. 118.



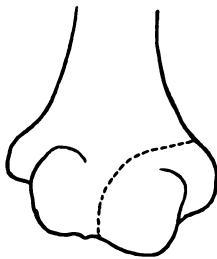

Fractura condyli interni.

Sinne der Abduction und Hyperextension, allerdings nur nach exacter Untersuchung zu stellen. Ist eine Dislocation des Fragmentes vorhanden, so ist eine abnorme directe Beweglichkeit des Bruchstücks zuweilen nachzuweisen. Fig. 118 zeigt schematisch die Bruchstücke.

Gurlt theilt mehrere Fälle von Fracturen des Condylus internus mit, bei denen die Ulna, welche in Contact mit dem Bruchstück geblieben war, mit nach hinten dislocirt war. Der Radius kann dabei ebenfalls theilweise oder völlig luxiren und nach hinten mit dem Köpfchen so vorstehen, dass seine Gelenkfläche palpirt werden kann. Liegt eine Combination mit einer Luxation in dieser Form vor, so wird die leichte Reposition der äusserlich als Luxation imponirenden Verletzung auf eine Complication hinweisen und zur genaueren Bestimmung der fixen Punkte auffordern.

Ueber die Prognose der Fractur wissen wir bei der Seltenheit der Fälle wenig. Bardenheuer gibt an, dass meist sich Ankylose ausbildete, nur Extensionsverbände lieferten gute Heilungsergebnisse. Kocher empfiehlt für 2—3 Wochen eine Ruhestellung durch Gypsverband oder permanente Extension. Beim Gypsverband muss die Hand mitfixirt werden, die Finger sollen frei bleiben. Das Fragment lässt sich am besten in seiner normalen Lage erhalten durch Zugwirkung am oberen Ende des flectirten Vorderarms in der Richtung der Oberarmachse. Bewegungen sind spätestens nach 3 Wochen unbedingt nothwendig, um Verwachsungen im Gelenk zu verhindern oder zu beseitigen.

#### 7. Fractura diacondylica.

Unter dieser Bezeichnung sind die Brüche und Absprengungen des Gelenkfortsatzes allein zu verstehen. Die Fracturlinie läuft unterhalb der Epicondylen (Fig. 119). Gewöhnlich handelt es sich um eine Epiphysentrennung. Das bevorzugte Alter bei diesen Verletzungen ist dementsprechend das kindliche bis zum 15. Lebensjahre.

Nach Experimenten von Kocher soll der Bruch zu Stande kommen bei directem Stoss gegen den Ellenbogen in der Richtung der Humerusachse.

Der Gelenkfortsatz soll auf diese Weise abgedrückt werden. Die normale Biegung des Processus cubitalis begünstigt diese Form der Verletzung. Im kindlichen Alter kann ausserdem bei Hyperextension der Processus durch die gespannte vordere Kapsel abgesprengt werden.

Als rein intraarticuläre Verletzung ist diese Fractur schwierig zu diagnosticiren. Die Schwellung des Gelenkes, Schmerzhaftigkeit und starke active Bewegungsstörung weisen auf eine beträchtlichere intraarticuläre Verletzung hin. Es findet sich eine abnorme Beweglichkeit, indem der Vorderarm bei Fixation der Epicondylen etwas nach aussen und innen und ebenso nach vorn und hinten verschoben werden kann. Die Verschiebung nach hinten kann so weit möglich sein, dass eine Aehnlichkeit mit dem Bilde einer Luxation nach hinten auftritt. Zuweilen lassen sich die Kanten des Fragmentes hinten unter dem Condylus externus fühlen. Als Verbandmethode ist der Extensionsverband am gestreckten Arm wohl der zweckmässigste, da durch die Spannung der Kapsel das Fragment am besten an normaler Stelle erhalten wird. Die Fixirung in Streckstellung darf bei Kindern nicht über 14 Tage dauern; nach dieser Zeit ist für den Fall eintretender Steifigkeit ein allmäliger Uebergang in die Beugstellung des Gelenkes zu erstreben.

Fig. 119.



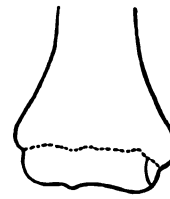

Fractura diacondylica.

#### 8. Fractura capituli (eminentiae capitatae) humeri.

Diese Fracturform, welche nach Kocher gar nicht selten sich findet, ist in den Lehrbüchern kaum erwähnt. Die Verletzung besteht in einer Abschälung des Capitulum humeri, der Eminentia capitata, Fig. 120. Sie kommt meist im zweiten Decennium zur Beobachtung und entsteht durch ähnliche Gewalteinwirkung, wie die Fractur des äusseren Condylus, also durch Fall auf die Hand, auch durch Druck der gespannten Kapsel gegen die Eminentia soll der Knorpelüberzug wie eine Kappe abgehoben werden können.

Fig. 120.



Fractura capituli humeri.

Die Symptome der Fractur sind ziemlich charakteristisch, wenn auch die Functionsstörung und der Schmerz nicht so intensiv sind, dass sie gleich auf eine Fractur hinweisen. Der Bruch kann deshalb bei ungenauer Untersuchung leicht übersehen werden. Der Arm wird in unvollständiger Streckung fixirt gehalten. Die passive Bewegungsstörung kann sehr gering sein, so dass nur die vollständige Streckung behindert ist. Zuweilen gibt der Widerstand, den man bei der Streckung fühlt, plötzlich nach und nun ist die Bewegung ganz frei, wahrscheinlich dadurch, dass sich das Fragment an seine normale Stelle lagert. Die Supination ist meist behindert und schmerzhaft.

Genauere Besichtigung des Gelenkes nach Rückgang der Schwellung lässt einen Vorsprung in der Gegend des Radiusköpfchens erkennen, der bei Palpation zuweilen die Eigenschaften einer Gelenk-



maus zeigt. Bei Streckung des Gelenkes ist der scharfe Rand des Knochenfragmentes auch unter dem Epicondylus externus deutlich zu fühlen; das Fragment verschwindet jedoch auf Druck in die Gelenkspalte hinein oder schlüpft bei gewissen Bewegungen von selbst hinein. Die wechselnde Erscheinung der Bewegungsfreiheit und Bewegungsstörung muss an die genannte Absprengungsfractur denken lassen. Eine Verwechslung ist bei nachweisbarem Fragment nur mit einer Fractur des Radiusköpfchens möglich; jedoch wird die Abtastung des Radiusköpfchens bei Pro- und Supination vor einem solchen Irrthum schützen.

Ist die Diagnose gestellt, so ist eine operative Entfernung des Fragmentes am besten gleich anzurathen. Die Entfernung gelingt von einem Einschnitt an der äusseren Seite des Gelenkes nach Spaltung der Kapsel leicht. Die Erfolge derartiger Eingriffe sind sehr gute. Längere Fixationsverbände sind unnöthig.

#### b) Fracturen am oberen Ende der Vorderarmknochen.

Die Thatsache, dass die Kapsel des Ellenbogengelenkes das Radiusköpfchen und die Incisura semilunaris der Ulna einschliesst, stempelt alle in diesen Regionen vorkommenden Fracturen der Vorderarmknochen zu intraarticulären Brüchen. Aus dem Grunde ist ihre Besprechung im Anschluss an die Fracturen des unteren Humerusendes nothwendig und zweckmässig.

Von den Fracturen des oberen Radiusendes verdienen die des Köpfchens selbst und die seltenen des Collum radii eine Erörterung, von den Brüchen der Ulna die verhältnissmässig häufigen Olecranonfracturen und die Absprengung des Proc. coronoideus.

##### 1. Fractur des Processus coronoideus der Ulna.

Der Bruch dieses Fortsatzes findet sich am häufigsten als Begleitfractur der Luxation beider Vorderarmknochen nach hinten oder nach der Seite. Bei Vorhandensein einer Luxation weist die leichte Repositionsmöglichkeit auf das Bestehen dieser Fractur hin.

Nach Lotzbeck ist der Mechanismus der Fractur folgender. Der Bruch entsteht durch Fall auf den ulnaren Rand der Hand bei mässig gebeugtem Arm. Der Stoss auf den inneren Rand der Hand wird dabei auf die Ulna übertragen und dadurch der Proc. coronoideus bei Gegenstoss gegen die Trochlea abgesprengt.

Die Bruchlinie verläuft in der Nähe der Spitze des Fortsatzes. eine Absprengung an der Basis ist äusserst selten. Reine Rissfracturen durch Muskelzug, infolge von Contraction des Musculus brachialis sind angeblich einige Male beobachtet worden.

Da der Processus coronoideus durch die starken, an ihm ansetzenden Bandapparate der Ligamenta lateralia, ferner durch das Ligamentum annulare, welches durch die Sehne des M. brachialis verstärkt wird, theilweise bedeckt ist, so wird auch nach einer Fractur eine nennenswerthe Dislocation des Fragmentes nicht eintreten.

Die Symptome des Bruches sind infolge der tiefen verdeckten

Lage des Processus nicht sehr in die Augen springend. Urlichs schildert sie kurz folgendermaassen: Klagt ein Patient, der auf die Hand gestürzt ist, über einen fixen Schmerz in der Plica cubiti, ist daselbst eine Schwellung vorhanden, befinden sich die Gelenkenden und fixen Punkte in ihrer normalen Lage und zeigen keinerlei Veränderungen, sind ferner die Bewegungen — active und passive — behindert, lässt sich endlich in der Ellenbogenbeuge am Processus coronoideus ein undeutliches, knackendes Reibegeräusch wahrnehmen, dann sind wir berechtigt, eine auf den Processus beschränkte Fractur zu diagnosticiren. Charakteristisch ist zuweilen auch ein Schmerz bei forcirter Beugung, wenn der Processus in die Fossa anterior hineingedrückt wird.

Infolge der gewöhnlich geringen Dislocation des kleinen Fragmentes ist eine knöcherne oder wenigstens ligamentöse Verwachsung die Regel und deshalb die Prognose günstig. Die Behandlung besteht in einfacher Ruhestellung für 14 Tage, am besten bei rechtwinklig gebeugtem Arm.

## 2. Fractur des Olecranon.

Die relativ häufigen Fracturen des Olecranon sind Folgen directer Gewalteinwirkungen, die an dem sehr exponirt gelegenen Knochen einen bequemen Angriffspunkt finden. Wenn der Arm bei rechtwinkliger Beugung im Ellenbogengelenk einen Schlag oder Stoss erleidet, der direct das Olecranon trifft, so kann dasselbe fracturiren. Bleibt dabei das Periost und einige sehnige Fasern des Tricepsansatzes erhalten, so können die Fragmente in Contact bleiben, so dass man die Bruchlinie kaum durch Palpation nachweisen und oft nur mit dem Fingernagel die Diastase constatiren kann. Die Regel ist jedoch, dass das obere bald kleinere bald grössere Fragment durch die Contraction des Triceps nach oben gezogen wird und nun ein bei der Untersuchung leicht nachweislicher Abstand der Fragmente eintritt. Infolge des directen Traumas kommen Splitterungen des abgesprengten Fragmentes nicht selten vor.

Im Verhältniss zu diesem gewöhnlichen Mechanismus, bei dem übrigens neben der Olecranonfractur durch dieselbe Gewalt Absprengung des Proc. cubitalis und eventuell Luxation der Vorderarmknochen nach vorne eintreten können, sind andere Arten der Entstehung des Bruches selten. Durch plötzliche Tricepscontractionen beim Werfen sind Brüche beobachtet. Ebenso kann in seltenen Fällen durch eine Hyperextension, wie sie bei Fall auf die Hand vorkommt, sich das Olecranon so gegen die Fossa supratrochlearis posterior stemmen, dass es abknickt. In den letzteren Fällen, besonders beim Muskelzug, findet sich meist nur die Spitze des Olecranon abgebrochen, während sonst Querbrüche mit grösserem Fragment die Regel sind.

Die Symptome der Olecranonfractur sind bei vollständiger Diastase unverkennbar. Der Patient lässt den Arm herunterhängen oder unterstützt ihn mit der gesunden Hand. Die Schmerzen sind oft auffallend gering. Beugebewegungen im Ellenbogengelenk kann der Kranke ohne grosse Schmerzen ausführen, dagegen nicht Streck-

bewegungen. Die Schwere des Vorderarmes kann eine Streckung vortäuschen, wenn man den Arm in gewöhnlicher Stellung mit der Innenfläche der Hand nach oben strecken lässt. Um sich also nicht irreführen zu lassen, muss man der Streckung einen Widerstand entgegensetzen und dann prüfen, oder, was besser ist, man lässt den Vorderarm gegen die Schwere strecken, d. h. man lässt den Arm so drehen, dass das Olecranon bei horizontal erhobenem Arm nach oben sieht und gibt dann dem Kranken auf, den senkrecht herunterhängenden Vorderarm zu heben. Bei der Fractura olecrani kann der Kranke diese Bewegung nicht ausführen, da der Triceps nicht mehr seine Wirkung entfalten kann. Bei genauer Palpation kann man das Klaffen der Bruchlinie

Fig. 121.



Fractur des Olecranon.

leicht fühlen. Sugillation, Schwellung und ein intraarticulärer Bluterguss sind weiter von Bedeutung. Schiebt man mit einiger Kraft das obere Fragment gegen das untere, so kann man zuweilen Crepitation nachweisen. Ist keine Trennung der Fragmente vorhanden, weil Periost und Sehnen die Bruchstücke zusammenhalten, so können Streckbewegungen des Armes unter Umständen ausgeführt werden, aber mit geringerer Kraft und Energie wie am gesunden Arm: jedoch wird auch hier die genaue Palpation den Bruch erkennen lassen.

Eine Reihe von Olecranonfracturen, deren Röntgenbilder mir vorliegen, zeigen eine auffallende Gleichartigkeit in der Grösse und Dislocation des Fragmentes. Das beifolgende Bild (Fig. 121) gibt die gewöhnliche Form dieses Bruches mit starker Diastase wieder.

Betreffs der Röntgenbilder von Olecranonfracturen sind die genauen Verknöcherungsverhältnisse der Epiphyse von Bedeutung, da sonst Täuschungen im jugendlichen Alter unvermeidlich sind. Ein Knochenkern

in der Olecranonepiphyse tritt im 13. oder 14. Lebensjahre auf. Eine vollständige Verknöcherung der Epiphysenlinie findet sich zwischen dem 17. und 19. Jahre. Von den beiden reproducirten Bildern zeigt Fig. 122 vom 13. Lebensjahre die Anlage des Knochenkerns, Fig. 123 das Bild während der Verknöcherung der Epiphysenlinie. Dieses letztere kann sehr leicht zu Verwechselung mit Fractur Anlass geben, auch das erste Bild ist schon mehrfach als Fractur angesprochen, ja neuerdings noch als solche beschrieben und abgebildet worden.

Auch reine Epiphysentrennungen am Olecranon kommen vor, von denen schon v. Bruns ein Präparat erwähnt.

Die Prognose der Olecranonfracturen ist für die Brüche ohne Dislocation der Fragmente als günstig zu bezeichnen, während bei denen

Fig. 122.



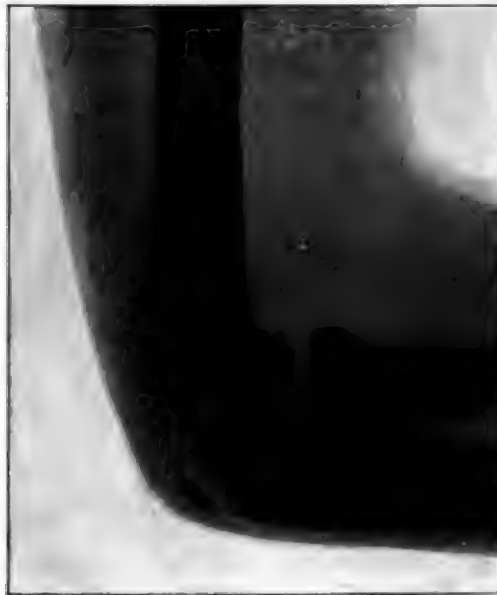

Entwicklung des Knochenkerns in der Olecranonepiphyse (13. Jahr).

mit starker Diastase der Fragmentenden eine knöcherne Heilung ohne weitere Maassnahmen nicht zu Stande kommen kann. Auch bei Berührung der Fragmente kann eine Zwischenlagerung von Kapsel- oder Sehnentheilen die knöcherne Verbindung erschweren. Fig. 124 zeigt eine mit Diastase geheilte Fractur nach v. Bruns.

Das Hauptgewicht der Therapie ist auf exacte Vereinigung der Bruchflächen zu legen, zu welchem Zwecke zahlreiche Vorschläge gemacht worden sind. Lauenstein empfiehlt zur Beseitigung des die Diastase erhöhenden intraarticulären Blutergusses, die Punction des Gelenkes vorzunehmen. Es ist wohl zweckmässig diese Maassnahme nur bei abnorm reichlichem intraarticulärem Hämatom anzuwenden, da der Bluterguss auch durch Ruhe, eventuell leichte

Compression im Verlauf von 8 Tagen gewöhnlich schnell zurückgeht. Zur Annäherung der Fragmente genügt in den meisten Fällen die Lagerung des Armes in Streckstellung, entweder im Gyps- oder Schienenverband. Um bei einem solchen Verband das obere Bruchstück, das man zweckmässigerweise mit einiger Gewalt an das untere andrückt, in seiner Lage zu erhalten, kann man mittelst einer Achtertour von Heftpflasterstreifen, die die obere Kuppe des Olecranon umfassen und dann sich auf der Beugeseite kreuzen, das Fragment

Fig. 123.



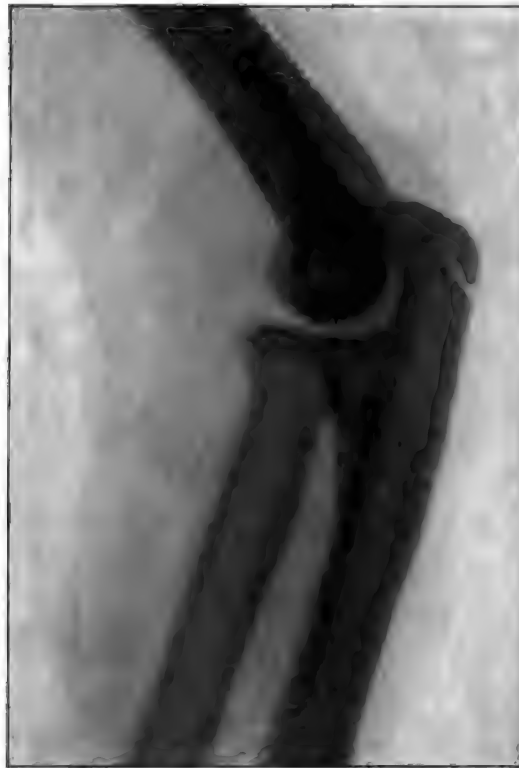

Normale Epiphysenlinie des Olecranon, theilweise verknöchert (18. Jahr)

herunterziehen. Ein Heftpflasterstreifen, der in der Längsrichtung über das Olecranon, bis zum Vorderarm reichend, angelegt wird, kann ebenso wirksam sein. Unter dem Streifen darf die Haut keine Falten bilden. Ein fixirender Verband soll nicht länger als 4 Wochen liegen bleiben. Wir haben öfter schon nach 14 Tagen das Gelenk allmählig in leichte Beugung übergeführt, um eine Steifigkeit zu vermeiden. Nach 3 Wochen beginnt Massage und passive Bewegungen, bei denen natürlich anfangs noch stärkere Flexionen vermieden werden müssen.

Neuerdings hat Sachs die Fixation des Armes ganz verworfen, vielmehr vorgeschlagen, gleich mit Massage vorzugehen und führt für diese Behandlung eine Reihe von guten Resultaten an. Ob sich diese Methode Anhänger erwerben wird, scheint mir fraglich. Die Resultate



von Sachs erklären sich wohl aus der Thatsache, dass Olecranonfracturen trotz beträchtlicher Diastase doch mit gutem functionellem Resultat heilen können, wie ich noch vor Kurzem zu beobachten Gelegenheit hatte.

Die rationellste Therapie, die aber nur unter aseptischen Cautelen ausgeführt werden darf, ist die Knochennaht. Man kann die Naht frisch anlegen oder, wie bei der entsprechenden Patellarnaht, einige Tage nach der Verletzung warten, bis der Bluterguss zurückgegangen ist. Nach der Incision, am besten mittelst eines Lappenschnittes, so dass Haut- und Knochennaht sich nicht decken, entfernt man die interponirten Kapseltheile und glättet, wenn nöthig, die Knochenflächen. Dann werden die Fragmente mit einem Bohrer durchlöchert und durch dünnen Eisendraht vereinigt. König empfiehlt nach dieser Knochennaht gleich das Gelenk in rechtwinkliger Beugung 14 Tage zu fixiren und nicht zuerst in Streckstellung, weil bei Streckstellung die ersten Beugungsversuche oft schwierig und schmerzhaft sind. Die Knochennaht kann auch als secundäre Operation, nachdem sich bei anderweitiger Behandlung ein ungenügendes Resultat ergeben, zweckmässig sein.

Zu empfehlen ist sie weiter bei complicirten Fracturen des Olecranon. Da ein directes Trauma gewöhnlich die Fractur bedingt, ist der Bruch verhältnissmässig häufig complicirt. Für den Fall, dass nach solchen complicirten Fracturen der Verlauf kein aseptischer ist und deshalb Ankylosirung zu erwarten ist, stelle man zeitig das Gelenk in rechtwinkliger Beugung.

Fig. 124.



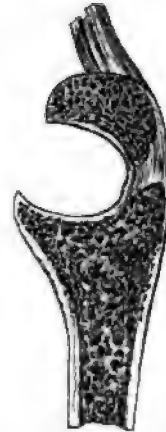

Bruch des Olecranon, geheilt mit Diastase und ligamentöser Verbindung.  
(Nach v. Bruns.)

### 3. Fractur des Radiusköpfchens.

Der Bruch des Radiusköpfchens ist eine rein intraarticuläre Fractur. Ihre gewöhnliche Form ist die der sogenannten Meisselfractur, wobei ein Schrägbruch am Radiusköpfchen ein Segment abtrennt, wie in nebenstehender Abbildung (Fig. 125). Das Stück kann völlig abgesprengt sein oder es kann eine Fissur vorliegen. Ist das Stück abgesprengt, so kann es als Corpus mobile im Gelenk störend wirken. In der Regel bleibt das Fragment durch das Periost fixirt.

Fig. 125.



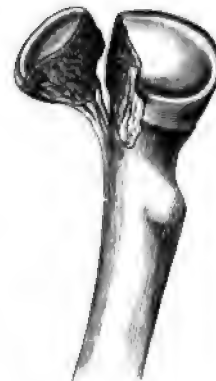

Die Ursache des Bruches ist eine indirecte Gewalt, speciell ein Fall auf die Hand bei mässig gebeugtem und pronirtem Vorderarm. Hierbei wird der vordere Theil des Radiusköpfchens, der mit dem Humerus in Berührung steht, gegen die Humerusgelenkfläche angetrieben und der Rand der tellerförmigen Gelenkfläche abgequetscht. P. v. Bruns hat 1880 zuerst auf die relative Häufigkeit und typische Form der Fractur aufmerksam gemacht. Macht der Arm beim Fall auf die Hand mehr eine Abductionsbewegung, so dass die äussere Seite des Radiusköpfchens den

Bruch des Capitulum radii. (Nach v. Bruns.)

**Hauptdruck** auszuhalten hat, so wird ein Segment der äusseren Circumferenz abgequetscht werden.

Die Erscheinungen des Bruches sind durch einen intraarticulären Bluterguss verdeckt. Schmerzen bei Palpation in der Gegend des Radiusköpfchens weisen auf eine Verletzung desselben hin. Die Beuge- und Streckbewegungen, auch Pro- und Supination können wenig behindert sein, dagegen wird sich bei Pro- und Supination eine Verbreiterung des Köpfchens nachweisen lassen, wodurch übrigens, wie Malgaigne schon betont, eine Subluxation des Radiusköpfchens vorgetäuscht werden kann. Crepitation, die dem Kranken selbst auffallen kann, und die mangelnde Bewegung des Fragmentes bei Pro- und Supination, geben die sicheren Anhaltspunkte. Oefter kann man das Fragment und seine Beweglichkeit, ebenso wie die Bruchspalte, direct fühlen. Da wir einen Fall auf die Hand als ätiologisches Moment schon bei verschiedenen anderen Verletzungsformen kennen gelernt, ist es natürlich, dass sich die Meisselfractur des Capitulum radii mit anderen Läsionen, wie Absprengung des Condylus externus oder Proc. coronoideus und Luxatio antibrachii nach hinten zuweilen combinirt.

Die Nähe des Nerv. radialis, dessen tiefer Ast bekanntlich über das Radiusköpfchen verläuft, ist die Ursache, dass bei directen Läsionen der Nerv oft geschädigt ist. Es treten dann Bewegungsstörungen der Finger auf.

Die Heilung der Fractur des Radiusköpfchens geschieht bei geringer Dislocation des Fragmentes meist ohne grössere Störung; in der Regel erfolgt knöcherne Consolidation. Stärkere Callusbildung kann die Pro- und Supination beeinträchtigen, doch wird nur in seltenen Fällen die Störung so hochgradig, dass ein operativer Eingriff, die Resection des Radiusköpfchens, nothwendig wird. Wenn kleine Absplittungen, wie in einzelnen Fällen in Form von freien Gelenkkörpern, später störende Erscheinungen machen, ist eine operative Entfernung derselben erforderlich.

Es genügt bei dieser Fractur eine 3 Wochen dauernde Fixirung des Gelenkes, während dessen man jedoch zweckmässigerweise den Verband öfter wechselt und mässige Bewegungen ausführen lässt. Der Arm soll im Verband in rechtwinkliger Beugung stehen, die Hand in Mittelstellung. Um Pro- und Supination zu vermeiden, ist besonders darauf hinzuweisen, dass die Hand bis zu den Fingern fixirt werden muss.

Die Epiphysentrennungen am Radiuskopf sind wenig bekannt und wohl auch seltene Verletzungen. Die Diagnose ist meist nur mit Wahrscheinlichkeit aus den localen Erscheinungen zu stellen, die ähnliche sind wie bei der folgenden Fractur.

#### 4. Fractur des Collum radii.

Die Bruchlinie verläuft zwischen Kapselansatz und Tuberositas radii. Trotzdem sie eine extracapsuläre Fractur ist, reihe ich sie doch hier aus praktischen Rücksichten an.

Die Fractur ist selten. Sie kann durch directe Gewalt verursacht werden, aber auch durch indirecte, angeblich forcirte Pronation entstehen. Ueber die Aetilogie und den Mechanismus fehlen uns exacte

Beobachtungen und Untersuchungen. Die Fractur soll in Verbindung mit Luxation der Ulna nach hinten und Bruch des Proc. coronoideus vorkommen.

Die Symptome sind nur bei exacter Untersuchung des Radiusköpfchens, das durch eine mangelnde Mitbewegung bei Pro- und Supination seine Trennung vom Schaft verräth, deutlich. Localer Druckschmerz und Schwellung, eventuell Crepitation sichern weiter die Diagnose. Pro- und Supination sind schmerzhaft und beschränkt.

Dislocationen der Fracturenden können vorhanden sein. Der fixierende Verband muss zweckmässigerweise, damit der Biceps keine Verschiebung des Schaftes hervorruft, in rechtwinkliger Beugstellung angelegt werden, um diesen Muskel zu entspannen.

#### Dérangement interne.

Unter dem Namen Dérangement interne wird ein bei kleinen Kindern öfters beobachtetes Symptomenbild zusammengefasst, welches nach gewaltsamer Zerrung am Vorderarm beobachtet wird. Die Kinder lassen nach einem solchen Trauma den Vorderarm schlaff, gelähmt herunterhängen. Am Gelenk lassen sich gewöhnlich keine Verletzungen nachweisen.

Ueber die Art der Gelenkstörung ist man getheilter Meinung. Die Einen glauben, dass es sich bei dem Dérangement interne um eine Kapseleinklemmung handle. Die Andern sind der Ansicht, dass eine Subluxation des Radius im Spiele sei. Für letztere Ansicht sprechen Versuche von Streubel.

Durch Experimente an Kinderleichen zeigte Streubel, dass man durch starke Pronation und Extension am Vorderarm eine derartige Dehnung der Bänder und Kapsel erzielen kann, dass ein Zwischenraum zwischen Radius und Eminentia capitata auftritt, in welchen sich die Kapsel hineinlegt. Diese Stellung bleibt bei Nachlassen der Pronation bestehen. Extendirt man aber und supinirt, so sind die normalen Verhältnisse wieder hergestellt. Auch umgekehrt kann durch Supination ein ähnliches Bild erzeugt werden.

Die Frage verdient weitere genaue Beachtung, besonders unter Benützung der Röntgographie.

Bei Vorhandensein des erwähnten eigenartigen Symptomencomplexes bei Kindern sind Versuche, den Vorderarm zu supiniren, schmerzhaft. Durch Supination mit Zug am Arm und nachfolgender Beugung kann man die Störung beseitigen, so dass die Kinder den Arm gleich wieder gebrauchen.

#### 5. Complicirte Fracturen und Schussfracturen des Ellenbogengelenkes.

Schwere Gewalteinwirkungen, Maschinenverletzungen, Ueberfahrenwerden etc. haben öfter Brüche des unteren Humerusendes und der Vorderarmknochen zugleich zur Folge. Derartige Fracturen sind meist mit Haut- und Weichtheilwunden complicirt. Für ihre Behandlung gelten die allgemeinen Grundsätze, die bei complicirten Fracturen, speciell Gelenkfracturen, maassgebend sind.

Fussend auf den Erfolgen der modernen Aseptik und Antiseptik

kann man in allen diesen Fällen eine ziemlich weitgehende conservative Chirurgie empfehlen. Die Weichtheile werden gereinigt, eventuell lose Knochensplitter entfernt und wenn möglich die Fractur durch einen Hautlappen gleich gedeckt. Je nach dem Verlauf kann die Amputatio humeri oder Resectio cubiti in Frage kommen.

Einer besonderen kurzen Besprechung bedürfen noch die Schussfracturen des Ellenbogengelenks.

Fig. 126.



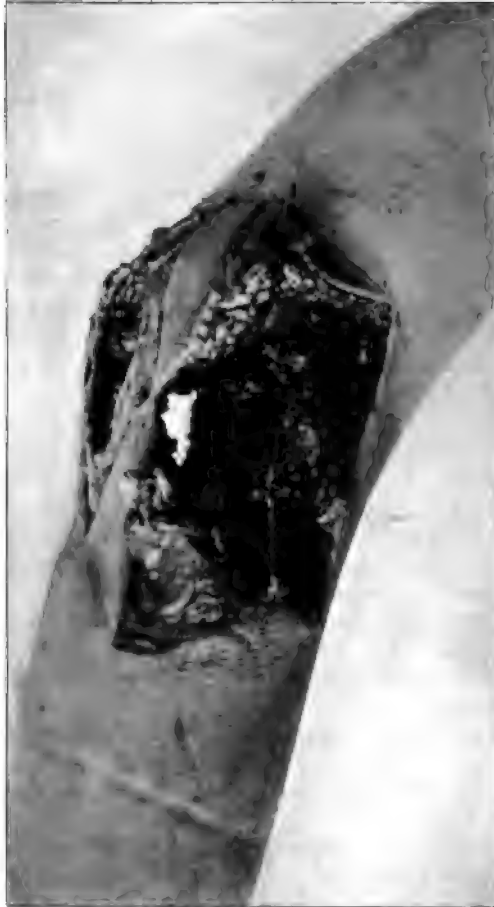

Nahschuss durch das Ellenbogengelenk mit Bleispitzen- (Dum-dum-)Geschoss. (Schiessversuche v. Bruns'.)

Die Schussverletzungen des Ellenbogengelenks sind im Frieden nicht häufige Verletzungen, dagegen liegen grosse Statistiken vor über Schussverletzungen im Kriege. Es ist nicht die Aufgabe eines Handbuchs der praktischen Chirurgie, die frühere Behandlung complicirter Schussfracturen des Ellenbogengelenks mit ihren Erfolgen zu ventiliren, da die frühere Behandlung theilweise unter ungünstigeren Auspicien stattgefunden hat.

Die Geschosswirkung der modernen kleinkalibrigen Gewehre mit ihrer Explosionswirkung bei Nahschüssen werden bei Läsion der Knochen, wie das durch Experimente des Genaueren festgestellt ist, umfangreichere Verletzungen herbeiführen, als sie in früheren Kriegen beobachtet wurden. Die conservative Behandlung wird in solchen Fällen, die mit ausgedehnten Weichtheilzerreissungen sich combiniren, sicher weit

seltener möglich sein als in den letzten Kriegen und die Amputatio humeri öfter in derartigen Fällen die einzig mögliche Therapie sein. Bei Schüssen mit kleinkalibrigen Gewehren aus grösserer Entfernung sind nach den Erfahrungen der letzten Kriege die Verletzungen sowohl der Knochen wie der Weichtheile entschieden gutartiger und leichter als bei den früheren Geschossen von grösserem Caliber und ohne Mantel.

Von interessanten Verletzungen durch Schüsse seien noch diejenigen schweren Läsionen erwähnt, welche nach den Experimenten von v. Bruns

durch die englischen Dum-dum-Geschosse (Bleispitzengeschosse) und durch das neue Hohlspitzengeschoss hervorgerufen werden. Beistehende Photographie und Röntgenbild von v. Bruns (Fig. 126 u. 127) zeigen neben der enormen Weichtheilverletzung die völlige Zertrümmerung der Knochenenden nach diesen Schüssen.

Die Resultate der Behandlung von Schussverletzungen des

Fig. 127.



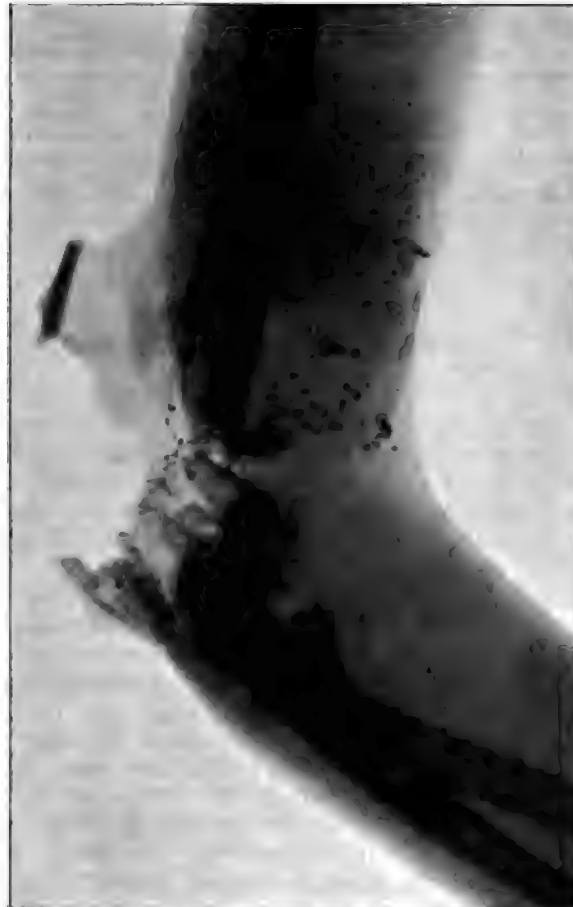

Röntgenbild zu Fig. 126.

Ellenbogengelenks in den letzten Kriegen interessieren uns nur nach einer Richtung, nämlich in Betreff der Resultate der conservativen Behandlung und der nach Resectio cubiti. Nach einer Statistik von Dominik ist unter 163 Fällen von Schussverletzungen des Ellenbogengelenks bei 133 = 81,6 Procent eine Ankylose des Gelenks die Folge gewesen, während nur 10 = 6,1 Procent freie Beweglichkeit aufwiesen. Die Resection hingegen hatte angeblich 52,8 Procent gute Resultate. Dieses Schlussresultat darf gewiss bei der Frage der Behandlung



complicirter Schussfracturen auch im Kriege mit bestimmend in die Wagschale fallen. Da man jedoch andererseits unter den ungünstigen Verhältnissen im Kriege alle operativen Eingriffe auf das Nothwendigste in praxi beschränken wird und muss, so wird wohl auch später bei allen leichteren und mittelschweren Schussverletzungen trotz obiger Erfahrung die conservative Behandlung voraussichtlich die Regel bleiben, selbst auf die Gefahr der Ankylosirung hin.

#### Literatur.

Gurtt, Knochenbrüche. — P. v. Bruns, Die Lehre von den Knochenbrüchen. — Hoffa, Lehrbuch der Fracturen und Luxationen. — Helferich, Fracturen und Luxationen. — Lehrbücher von König und Tillmanns, entsprechende Capitel. — Bardenheuer, Verletzungen der oberen Extremität. Deutsche Chirurgie. — v. Bruns, Traumatische Epiphyseentrennungen. Arch. f. klin. Chir. Bd. 17, S. 240. — Dors, Fractur des Radiusköpfchen. Centralbl. f. Chir. 1880. — Urtels, Deutsche Zeitschr. f. Chir. Bd. 10, S. 389. Fract. des Proc. coracoideus. — Koeber, Einige praktisch wichtige Fracturformen. Basel, Leipzig 1896. — Schüller, Chirurgische Anatomie, Heft 1, obere Extremität. — v. Bruns, Ueber die Wirkung der Holspitzgeschosse. Beitr. z. klin. Chir. Bd. 23 u. 21. — Wirkung und kriegschirurgische Bedeutung der neuen Handfeuerwaffen. Berlin 1894. Medicinalabth. d. königl. preuss. Kriegsanstalt. — Le Dentu et Delbet, Traité de Chirurgie III.

#### Capitel 3.

#### Luxationen im Ellenbogengelenk.

Die genaue Kenntniss der normalen Anatomie des Ellenbogengelenks ist zur Diagnose und Therapie der Luxationen in gleicher Weise unentbehrlich wie zur Erkennung und Behandlung der Fracturen. Die Bestimmung der fixen Knochenpunkte, die Verhältnisse der Kapsel und des Bandapparates sind als Einleitung vor der Behandlung der Brüche kurz besprochen worden. Auch wegen des Gelenkmechanismus verweise ich auf diese anatomischen Notizen.

Da das Ellenbogengelenk sich aus drei unter einander articulirenden Knochen zusammensetzt, so ist die Form der Luxation natürlicherweise eine sehr mannigfaltige. Beide Unterarmknochen sowohl wie jeder einzelne können nach verschiedenen Richtungen luxiren.

Die Verrenkungen des Ellenbogengelenks sind verhältnissmässig häufige Verletzungen. Mit Vorliebe kommen dieselben bei Kindern und jüngeren Individuen bis zum 20. Lebensjahre vor. Sie finden sich häufiger bei Frauen und Kindern als bei Männern. Von Petersen wird als Ursache hierfür die bei Frauen und Kindern normalerweise vorhandene Möglichkeit der Ueberstreckung angeführt, wodurch eine gewisse Prädisposition für diese Verletzung geschaffen wäre.

Man unterscheidet:

##### A. Luxationen beider Vorderarmknochen

1. nach hinten,
2. nach vorne,
3. nach der Seite,
4. in divergirender Richtung.

##### B. Isolirte Luxation eines Vorderarmknochens.

1. Luxationen der Ulna,
2. Luxationen des Radius. a) nach hinten, b) nach aussen, c) nach vorn.

### a) Luxation beider Vorderarmknochen.

#### 1. Luxation beider Vorderarmknochen nach hinten.

Diese häufige, fast als die normale Form der Verrenkung im Ellenbogengelenk zu bezeichnende Verletzung kommt gewöhnlich durch Fall auf die Hand bei vorgestrecktem Arm zu Stande.

Bei einem solchen Falle wird der Arm überstreckt und die Gelenkflächen im Ellenbogengelenk entfernen sich von einander. Es stemmt sich die Spitze des Olecranon in die Fossa supratrochlearis posterior und bildet ein Hypomochlion, über das das untere Humerusende [nach vorn

Fig. 128.



Luxation beider Vorderarmknochen nach hinten.

gehebelt wird. Die an der vorderen Seite des Gelenkes über dem Humerusende auftretende Kapselspannung führt zu einer Zerreissung der Kapsel, so dass das untere Humerusende durchtreten kann. Radius und Ulna schieben sich nach hinten und zwar so weit, dass der Proc. coronoideus auf der Trochlea oder sogar hinter ihr steht. Damit ist die Luxation nach hinten vollendet. Das Röntgenbild (Fig. 128) zeigt die Stellung der Knochenenden zu einander.

Während wir die genannte Art der Entstehung der Luxatio antibrachii posterior als den gewöhnlichen Luxationsmechanismus zu betrachten haben, kommen auch auf andere Weise Verrenkungen nach hinten zu Stande, und zwar auf Wegen, deren Möglichkeit uns allerdings mehr das Experiment als die Erfahrung am Lebenden gezeigt haben. Schüller konnte bei gebeugter Stellung des Arms im Ellenbogengelenk, wenn Hand oder Vorderarm fixiert war, durch kräftigen Schlag auf die hintere Seite des Oberarms eine Verrenkung hervorrufen. Es wich also durch die Propulsion des Oberarms die Humerusgelenkfläche von der der Vorderarmknochen nach vorne ab. Nach anderen Experimenten sollte eine

Ueberbeugung auch im Stande sein, eine Verrenkung nach hinten hervorzurufen, jedoch ist diese Möglichkeit wohl mit Recht angezweifelt worden.

Verständlich dagegen scheint mir die auch von Schüller auf Grund von Experimenten gegebene Erklärung, dass durch forcirte Seitenbewegung, besonders radiale Abduction, eine Luxation in der Weise erfolgen kann, dass das innere Seitenband zerreißt und nun die Vorderarmknochen und zwar im Wesentlichen der Proc. coronoideus unter der Trochlea her nach hinten geschoben werden. Mit Rücksicht auf die, besonders beim weiblichen Geschlecht vorhandene normale radiale Abduction, Cubitus valgus, ist eine solche abnorme forcirte Abduction bei Fall auf die Hand bei gebeugtem und gestrecktem Arm wohl denkbar und möglich.

Die Verletzung des Gelenks, der Kapsel, der Seitenbänder wechselt je nach dem Mechanismus der Entstehung.

Die Weichtheilverletzung bei Luxatio antibrachii posterior ist zuweilen gering, so dass die Schwellung unbedeutend ist und die vortretenden Knochenpunkte bei einfacher Besichtigung sofort in die Augen springen, in anderen Fällen kann die Läsion der Weichtheile sehr hochgradig sein, indem an der Beugeseite durch das untere Humerusende der Brachialis internus zerreißt und unter Umständen auch der Nervus medianus und die Arteria cubitalis lädirt wird. Selbst ein Durchtreten des Proc. cubitalis durch die Haut an der Vorderseite des Gelenks ist beobachtet worden.

Die Diagnose der gewöhnlichen Luxatio antibrachii nach hinten ist nicht schwierig zu stellen. Desto weniger zu entschuldigen ist es, wenn die Verrenkung nicht sofort diagnosticirt wird, zumal ein solcher Fehler bekanntlich bei der Luxation bedeutend schwerwiegender ist, als bei einer Fractur, da hochgradige Bewegungsstörungen nach nicht rechtzeitig vollführter Reposition der Verrenkung stets zurückbleiben.

Die abnorme pathologische Stellung der Knochen ist meist leicht zu constatiren. Der Arm steht in mässiger Beugung von 140—150 Grad. Entweder lässt der Patient den Arm herunterhängen oder er unterstützt ihn, ihn am Handgelenk fassend, mit der normalen Hand. Sitzt der Kranke, so ruht der Arm gewöhnlich auf dem Oberschenkel. Ist die Schwellung noch nicht bedeutend, so sieht man die gespannte Tricepssehne an der hinteren Seite strangartig vorspringen. Betastet man die hintere Seite der Ellenbogengegend, so fühlt man das Olecranon und nach aussen neben demselben die tellerförmige Gelenkgrube des Radiusköpfchens, die man an ihrer flachen Form und ihrem rundlichen, wallartigen Rand leicht erkennen kann und über deren Natur man sich noch durch Pro- und Supinationsbewegungen vergewissern kann. Ueber dem Olecranon kann man eine tiefe Delle eindrücken, bevor man auf die hintere Humerusfläche stösst. Eine genaue Bestimmung der Entfernung des Olecranon von den Epicondylen zeigt, dass die Entfernung am kranken Arm eine grössere ist, auch steht das Olecranon über der Verbindungslinie der Epicondylen. Ebenso steht das Radiusköpfchen nicht mehr unter dem Epicondylus externus, sondern nach hinten und unten von ihm.

An der Vorderseite des Gelenkes kann man in der Ellenbeuge den Processus cubitalis als knochenharte Resistenz, die Weichtheile vortreibend, fühlen.

Die Verkürzung des Vorderarms und Verlängerung des Oberarms

werden bei genauer Messung deutlich. Die Oberarmachse trifft die Achse des Vorderarms weiter nach vorne als auf der gesunden Seite. Die Orientirung über die Knochenpunkte und Stellung kann durch enorme Schwellung erschwert sein.

Die wichtigste Untersuchung endlich ist die Bewegungsprüfung. Da bei der Luxation der luxirte Theil, also hier der Vorderarm, in eine falsche Stellung mit Gewalt hineingetrieben worden ist und hierin durch die noch erhaltenen Ligamente fixirt wird, so ist eine starke Bewegungsbeschränkung die Regel. Bei Bewegungsversuchen zeigt sich ein federnder Widerstand, der selbst mit einiger Gewalt nicht zu überwinden ist. Diese Fixation, der Mangel sowohl activer wie passiver Bewegungsfähigkeit, ist ein wichtiges differentialdiagnostisches Merkmal zur Unterscheidung von Fracturen, besonders der in mancher Beziehung nicht unähnlichen *Fractura supracondylarica*.

Wird eine Luxation sofort richtig diagnosticirt und dementsprechend behandelt, so ist die Prognose der Reposition sowohl wie der Heilung quoad functionem durchschnittlich als günstig zu bezeichnen. Bei frischen Verletzungen, welche keine weiteren Complicationen zeigen, gelingt die Reposition meist einfach und leicht. Ist jedoch einige Zeit nach der Verletzung, 3—4 Wochen, verstrichen, so ist es oft äusserst schwierig, zuweilen trotz aller Manipulationen unmöglich, die Einrenkung zu vollführen. Damit ist natürlich nicht gesagt, dass alle Luxationen nach dieser Zeit irreponibel sind. Es gibt Fälle, in denen nach mehreren Monaten noch in gewöhnlicher Weise eine Einrenkung gelungen ist, aber das sind Ausnahmen. Meist sind zur Erreichung der Reposition nach einigen Wochen blutige Eingriffe nicht zu umgehen; eine Thatsache, die um so energischer darauf hinweist, wie nothwendig bei der Luxation eine sofortige Diagnose und Reposition ist.

Die Behandlung ist bei der Ellenbogenverrenkung nicht mit der Einrenkung erledigt, sondern fast immer fordert die Läsion der Gelenkbänder und Kapsel eine längere Nachbehandlung.

Um die Reposition zu erreichen, stehen uns mehrere Methoden zu Gebote. Es wird die angeblich wissenschaftlich exacteste, sogenannte physiologische Methode nach Roser am meisten angewandt. Die Roser'sche Methode sucht entsprechend der gewöhnlichen Entstehung der Luxation auf demselben Wege die Gelenkenden zurückzuführen, auf dem sie luxirt sind. Es wird dementsprechend zunächst eine Hyperextension hergestellt und hierdurch am Oberarm wieder ein Hypomochlion gebildet. Der Proc. coronoideus hebt sich ab und wird frei. Nun wird durch Zug am Vorderarm die Gelenkfläche der Vorderarmknochen der Gelenkfläche des Proc. cubitalis gegenübergestellt, so dass durch eine Flexion die normale Stellung erreicht ist.

Die Roser'sche Methode ist nach meiner Meinung nicht allgemein und als erste zu empfehlen. Bei einer gewaltsamen Hyperextension werden nicht selten neue Verletzungen durch die Dehnung der Kapsel und Bänder an der Vorderseite gesetzt. Es steht deshalb die physiologische Methode sicher hinter jeder Manipulation zurück, die einfacher und schonender die Einrenkung erreicht. Am leichtesten gelingt die Einrenkung der Luxatio antibrachii durch einfachen Zug am Vorderarm, während der Oberarm durch die Hände eines Assistenten

festgehalten wird. Trendelenburg hat fast in allen seinen Fällen auf diese Weise die Luxation reponirt und empfiehlt während des Ziehens leichte Dreh- und Hebelbewegungen am Vorderarm auszuführen. König ist der einzige, der diese einfache Form der Reposition, die weit weniger gewaltsam ist als die mit Hyperextension, erwähnt. Die Narkose ist bei allen Methoden empfehlenswerth, doch gelingt die Einrenkung durch Zug am Vorderarm auch zuweilen ohne Narkose.

Der Vollständigkeit halber sei noch angeführt, dass auch die alte Methode der forcirten Beugung manchmal zum Ziele führt. Der Arm wird hierbei in Beugstellung um den Vorderarm des Operateurs, der als Hebel wirkt, herumgeschlagen und durch Zug am Vorderarm und gleichzeitigen Druck auf das luxirte Ende der Vorderarmknochen die Reposition erreicht. Endlich ist noch von Dumreicher eine sogenannte Distractionsmethode angegeben worden, die darin besteht, dass ein Zug am oberen Theil des Vorderarms ausgeübt wird und zwar in der Richtung der Oberarmachse. Zugleich zieht man an dem allmählig in rechtwinklige Beugung übergeführten Vorderarme.

Die genannten Methoden können natürlich versucht werden, aber der einfache Zug am Vorderarm ist für die frischen Fälle vollkommen genügend und lässt fast niemals im Stich. Ist die Luxation reponirt, so muss man, um die Schwellung und Blutung sich resorbiren zu lassen, eine Ruhe von 8—14 Tagen verordnen, danach beginnt die Mobilisirung des Gelenkes, die bis zur völlig freien Bewegungsfähigkeit oft eine längere Behandlung erfordert. Zudem muss man darauf achten, dass nicht durch secundäre Schrumpfung sich noch spät allmählig eine narbige Steifigkeit im Gelenk einstellt. Solche späteren Störungen der Bewegungen hängen oft ab von den die eigentliche Gelenkluxation complicirenden Kapsel-, Bänder- und Knochenläsionen.

Die Complicationen der Luxatio posterior mit kleinen Knochenläsionen können betreffs der Diagnose Schwierigkeiten machen, die wir kurz erwähnen müssen. Findet sich die Stellung der Knochenpunkte wie bei einer Luxation, lässt sich aber die Stellung durch einfachen Zug am Vorderarm reponiren, so kann eine begleitende Fractur des Processus coronoideus vorliegen. Es lässt sich in einem solchen Fall die Luxation sehr leicht durch Stoss nach hinten wieder herstellen.

Eine Beobachtung von begleitender Fractur des Condylus externus bei veralteter Luxation des Vorderarms nach hinten hat Trendelenburg beobachtet. Solche Fracturen können deutliche Crepitation verursachen und geben sich dadurch zu erkennen. Kleinere Absprengungen neben der Luxation werden sich öfter nur vermuthen oder nur durch Untersuchung mit Röntgenstrahlen nachweisen lassen.

Erweisen sich solche kleinen Knochenfragmente durch starke Bewegungsstörungen nachtheilig, so wird man sie durch operativen Eingriff beseitigen müssen. Trendelenburg entfernte in dem erwähnten Fall das abgesprengte Knochenstück des Condylus externus mit gutem Erfolg. Die Entfernung solcher Fragmente wird im einzelnen Falle sehr verschieden schwierig sein. Unter Umständen genügt eine einfache Incision, im anderen Falle erweist sich eine ausgiebigere Eröffnung des Gelenkes als nothwendig.

Ueber die Art und Weise, wie man das Gelenk am einfachsten



für solche Zwecke eröffnet, also eine Arthrotomie vornimmt, um unter Schonung der Bandapparate einen möglichst freien Einblick in das Gelenk zu erzielen, darüber geben die verschiedenen Abschnitte über Arthrotomie, Resection und Reposition von irreponiblen, veralteten Luxationen Auskunft.

#### Irreponible veraltete Luxationen des Vorderarms.

Ist aus irgend welchen Gründen eine Luxation nicht gleich nach ihrem Eintritt reponirt worden, so dauert es gewöhnlich nur 3 bis 4 Wochen und die Ellenbogenverrenkung ist irreponibel geworden. Die Schwellung der Theile geht allmählig zurück, es stellt sich die Beweglichkeit in geringem Grade wieder her. Die Schrumpfung und Vernarbung der Kapsel, der Bänder und umgebenden Weichtheile fixiren die Knochen jetzt so, dass sie nicht mehr in ihre normale Stellung hineinzubringen sind. Nur einzelne Fälle sind bekannt, in denen nach Monaten und selbst nach noch längerer Zeit die Reposition gelang. Es bleibt also bei veralteten irreponiblen Luxationen keine andere Wahl, als durch blutige Eingriffe die Einrenkung zu erzwingen. Hat sich, wie das in seltenen Fällen vorkommt, auch bei noch bestehender Luxation eine leidliche Beweglichkeit ausgebildet, so ist eine Einrenkung nicht mehr unbedingt erforderlich.

Zur blutigen Reposition veralteter Luxationen sind verschiedene Methoden vorgeschlagen worden. Zunächst anzuführen ist die quere Durchtrennung des Olecranon mit nachfolgender Naht, wie sie mit gutem Erfolg zuerst von Trendelenburg und Völker angewandt worden ist. Trendelenburg empfiehlt einen Lappen über dem Olecranon so zu bilden, dass der Lappen die spätere Bruchlinie des Olecranon deckt, also Knochenbruchlinie und Hautwunde nicht in einem Niveau liegen. Das Olecranon wird durch leichte Schläge mit einem breiten Meissel (der Nervus ulnaris muss geschont werden) durchgemeisselt. Die dadurch geschaffene Einsicht ins Gelenk ist eine auffallend freie. Es gelingt jetzt, Ulna und Radius zu reponiren. Zur Naht des Olecranon muss der Arm in Streckstellung übergeführt werden. Die Naht geschieht nach Durchlochung der Knochenenden mit Eisendraht. Nach 14 Tagen bis 3 Wochen wird der Arm langsam in Beugestellung übergeführt und mobilisirt.

v. Bruns empfiehlt zur Reposition irreponibler Luxationen die partielle Resection des unteren Humerusendes. Diese ist sowohl in der Einfachheit der Ausführung wie ihren Resultaten nach den durch Cuhorst veröffentlichten Ergebnissen von v. Bruns allen anderen partiellen Resectionen sowohl von Radius und Ulna, wie Humerus und Radiusköpfchen oder Humerusende und Ulna etc. vorzuziehen.

v. Bruns resectirt von einem Bilateralschnitt aus, weil die Verletzung der Weichtheile hier die geringste ist. Das Abhebeln der Weichtheile wird durch die vorhandenen Verwachsungen und Narbenbildungen etwas erschwert. Wichtig ist es, die Resection der Knochen, die man mit der Gigli'schen Drahtsäge oder nach Durchstossen des unteren Humerusendes durch den äusseren Hautschnitt mit der gewöhnlichen Säge ausführen kann, subperiostal, also nach Abheben des Periostes vorzunehmen. Das resectirte Stück darf nicht zu klein sein,

sondern soll etwa eine Länge von 4—5 cm haben. Das Gelenk kann 3 Wochen nach der Operation schon wieder bewegt werden. Zunächst ist eine gewisse Steifigkeit im Gelenk erwünscht, die sich durch mechanische Uebungen heben lässt. Eine lange Nachbehandlung von mehreren Wochen ist nicht zu umgehen.

Die Resection hat bei jungen Individuen bis etwa zum 15. Lebensjahr das Bedenken, dass durch Entfernung der Epiphysenlinien, die mit der Resection verbunden ist, Wachstumsstörungen gesetzt werden, welche durch Verkürzung des Armes sich unangenehm bemerkbar machen. Infolge dessen wird diese Form der partiellen Resection sich nicht für Kinder eignen.

Ein weiteres, wie mir scheint, sehr zweckmässiges Verfahren, welches nach den Erfahrungen von v. Eiselsberg sehr gute Resultate liefert, geht von der Thatsache aus, dass die Unmöglichkeit der Reposition veralteter Luxationen in der Regel durch Weichtheilschrumpfung und Narben bedingt ist. Will man also eine Reposition erreichen, so muss man in ausgiebiger Weise die Verwachsungen und Narben lösen und durchtrennen.

Nach einem Bericht, den Bunge auf dem Chirurgencongress 1899 aus der Königsberger Klinik gab, geht v. Eiselsberg dabei in folgender Weise vor. Von einem oder zwei lateralen Längsschnitten aus eröffnet er das Gelenk. Dann wird alles, was sich an Verwachsungen, Narbensträngen, interponirten Weichtheilen und Knochenstückchen findet, durchtrennt oder extirpirt. In dieser Weise werden die Gelenkenden herausgeschält, so dass mehrere Centimeter nach oben und unten vom Ansatz der Kapsel die Knochenenden freigelegt werden. Nach Erledigung dieser Skeletirung ist die Reposition in allen Fällen leicht gelungen. Ist die Reposition erfolgt, so müssen noch alle die Bewegungen hindernden Stränge durchschnitten werden, bis sämtliche Bewegungen im Ellenbogengelenk frei ausgeführt werden können (mehrere Mal musste das Radiusköpfchen resectirt werden, da es wegen Absprennung an der Eminentia capitata keinen rechten Stützpunkt am Humerus fand).

Bei geeigneter Nachbehandlung, die darin besteht, dass man bei aseptischer Heilung schon am 3.—5. Tage mit Bewegungen beginnt und passive Bewegungen wochenlang energisch fortsetzt, waren die Resultate von v. Eiselsberg sehr zufriedenstellend und gaben durchschnittlich eine Excursionsfähigkeit von einer Beugung von 60 Grad bis zu einer Streckung von 160 Grad. Diese Erfolge berechtigen gewiss dazu, die Methode weiter zu versuchen, zumal sie das eigentlich ideale Verfahren ist, bei welchem unter Erhaltung des normalen Gelenkes eine gute Functionsfähigkeit, wie es scheint, zu erzielen ist.

#### Complicirte Luxationen.

Es ist schon erwähnt, dass bei der gewöhnlichen Luxatio anti-brachii nach hinten die Weichtheile in ausgedehnter Weise lädirt werden können. Der Nervus medianus, ulnaris und radialis kann, wie das durch eine Reihe von Erfahrungen festgestellt ist, entweder nur gequetscht oder vollständig durchgerissen sein. Verletzungen der Gefässe mit starken Hämatombildungen kommen vor, auch die Muskeln können ausgiebig zerrissen sein, selbst durch die Haut kann an der hinteren Seite des Oberarms das Humerusende durchtreten.

Solche Verletzungen einer möglichst aseptischen Heilung durch Umschneiden der Wundränder und Reinigung der Wundhöhlen zuzuführen, ist die Aufgabe der conservativen Chirurgie. Sind die Gelenkenden zu stark beschmutzt und dazu fracturirt, so kann man einen Theil reseciren. Tritt nach derartigen complicirten Verletzungen Entzündung und Gelenkeiterung auf, so muss für hinreichende Drainage durch die Wunde gesorgt werden, eventuell bei ungenügendem Abfluss sind secundäre Incisionen und Resectionen am Platz.

## 2. Luxation beider Vorderarmknochen nach der Seite.

Nach genauer Klarlegung der häufigsten Luxation im Ellenbogen-gelenk nach hinten können wir uns betreffs der übrigen Verrenkungen des Vorderarms kürzer fassen, zumal einige Formen thatsächlich nur Raritäten sind, andere Formen hinsichtlich der Diagnose keine Schwierigkeiten bieten.

Die seitlichen Luxationen des Vorderarms kommen am häufigsten bei Kindern zur Beobachtung.

Schon nach Hahn's Statistik, der die ersten ausführlichen Mittheilungen über die seitliche Luxation gemacht hat, kamen unter 21 Fällen 18 auf Kinder. Von den seitlichen Luxationen, die nach aussen wie innen eintreten, sind nach Hahn die inneren häufiger, während nach Mittheilungen von C. Hüter, Volkmann und Sprengel die nach aussen bedeutend überwiegen sollen.

Die gewöhnliche Form ist die unvollständige Luxation. Die Vorderarmknochen verschieben sich bei dieser Verrenkung entweder nach aussen so weit, dass die Gelenkfläche der Ulna die für den Radius bestimmte Eminentia capitata berührt und das Radiusköpfchen nach aussen freistehend die Weichtheile vortreibt, oder die Vorderarmknochen sind nach innen verschoben. Es steht dann das Radiusköpfchen auf der Trochlea und die Ulna mehr oder minder vollständig frei an der Innenseite des Processus cubitalis.

Der Mechanismus, durch den die seitliche Luxation zu Stande kommt, ist nicht geklärt. Stärkere seitliche Knickungen, verbunden mit Supinations- oder Pronationsbewegungen, sollen in Frage kommen, auch Fall bei gebeugtem Arm auf die Innenseite des Vorderarms kann angeblich die Luxation nach aussen bewirken.

Triquet zeigte, dass man an der Leiche die Luxation nach innen hervorrufen kann, wenn man bei fixirtem Oberarm eine gewaltsame Pronation vornimmt. Die Verletzung der Gelenkbänder und Kapsel kann ziemlich ausgedehnt sein. Eine häufige Complication ist das Zerreißen des Lig. internum oder ein Abreißen des Epicondylus internus, wie auf nebenstehender Fig. 129 erkennbar. In allen 5 Präparaten, die Hüter aus der Langenbeck'schen Klinik beschrieben hat, lag diese letztere Complication vor.

Die Diagnose der seitlichen Luxationen ist durch eine starke Gelenkschwellung meist erschwert und nicht so selten wird sie verkannt oder als Distorsion behandelt. Untersucht man jedoch, beson-

Fig. 129.



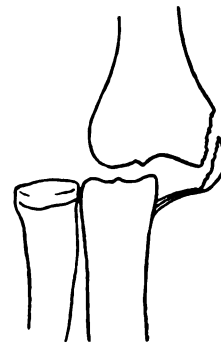

Unvollständige Luxatio antibrachii nach aussen mit Abriss des Epicondylus internus.

ders in Narkose, die Knochenenden und Punkte genauer, so fühlt man bei der Luxatio nach aussen das Radiusköpfchen äusserst deutlich, den Condylus externus überragend, auch die tellerförmige Delle kann man unter Umständen palpieren. Auf der inneren Seite kann man einen Theil der Trochlea abtasten. Umgekehrt wird bei Luxation nach innen der Condylus externus mehr als normal vorstehen, während der Condylus internus durch das Olecranon ganz oder theilweise verdeckt ist. Kleine Deviationen der Vorderarmachse sind bei der Schwellung oft nicht leicht zu erkennen. Die Bewegungsstörungen können sehr verschieden hochgradig sein und richten sich natürlich auch nach complicirenden Fracturen des Epicondylus externus, internus, Processus coronoideus und Radiusköpfchens. Die Bestimmung der fixen Knochenpunkte zeigt stets am besten die bedeutende Verschiebung des Radiusköpfchens und des Olecranon gegen die Epicondylen an.

Die Prognose ist nicht ungünstig. Bei frischen seitlichen Luxationen ist die Reposition durch einfachen Zug am Vorderarm zugleich unter directem Druck auf die luxirten Knochentheile gewöhnlich leicht auszuführen. Man kann Pro- und Supinationsbewegungen damit verbinden. Unter Umständen ist man auch genöthigt, durch Hyperextension den Processus coronoideus zu befreien. Wenn bei frischen Verrenkungen die Reposition misslingt, so liegt die Ursache in Kapselinterposition oder Knochenabsprengungen, eventuell Zwischenlagerung der Bicepssehne. Solche Störungen müssen durch blutige Eingriffe entfernt werden. Bei Knochenfragmenten wird Röntgenuntersuchung zur Diagnostik zweckmässig sein.

Bei der Nachbehandlung soll man etwa 8—10 Tage das Gelenk in einer Mitella und Verband ruhig stellen und darauf passive Bewegungen noch mehrere Wochen lang vornehmen.

Bei alten, nicht reponirten Verrenkungen, die meist ankylosiren (bei einem Fall von Sprengel war das Gelenk in einem Winkel von 120 Grad in pronirter Stellung ankylosirt), ist die blutige Reposition, eventuell unter Resection einzelner Knochenenden, am besten wohl des Proc. cubitalis, nothwendig. Es liegen nur spärliche Erfahrungen nach dieser Richtung vor.

Die sogenannte vollständige seitliche Luxation ist eine äusserst seltene Verletzung. Das obere Ende von Radius und Ulna steht neben dem Proc. cubitalis des Humerus, so dass das Gelenk um das Doppelte verbreitert erscheint. Wegen dieser starken Difformität ist die Diagnose leicht. Der Vorderarm steht bei der vollständigen Luxation nach aussen in starker Pronation gebeugt oder mehr gestreckt. Die bis zum Zerreißen gespannte Haut lässt, wie Pitha so charakteristisch schreibt, die Knochenenden so deutlich vortreten, als hätte man über einen skeletirten Arm ein Stück Haut gelegt.

Bei einer kürzlich hier beobachteten Luxation nach aussen war das auffallendste Symptom das scharfe Hervortreten des Proc. cubitalis, der wie skeletirt mit seiner Gelenkfläche nach hinten vorstand und in seinen Contouren durch die gespannte Haut scharf erkennbar war. Der Vorderarm war um 90 Grad gedreht, die Hand stark pronirt. Das Radiusköpfchen stand nicht nach aussen, sondern nach vorn von dem Olecranon und war in der Ellenbeuge fühlbar. Die Einrenkung gelang durch Druck auf die luxirten Knochenenden und Zug am Vorderarm leicht.

Als Unterart dieser Luxation, speciell der äusseren, ist endlich noch die Umdrehungsluxation zu erwähnen, wobei der Vorderarm bei seiner Verlagerung neben den Oberarm noch um 180 Grad gedreht wird, so dass das Olecranon nach vorne steht.

### 3. Luxation beider Vorderarmknochen nach vorn.

Die Luxation des Vorderarmes nach vorn ist die Folge einer direct von hinten auf das Olecranon und den Vorderarm wirkenden Gewalt. Sie kommt zu Stande durch Fall auf den Ellenbogen des gebeugten Armes. Das Olecranon wird dabei über das nach hinten infolge des Körpergewichts sich weiterschiebende Humerusende herübergedrängt und dann fixirt. Streubel hat durch Experimente verschiedene andere Entwicklungsmechanismen, so durch forcirte Supination, durch starke Hyperextension bis zum rechten Winkel, uns kennen gelehrt. Starke Flexion soll nach ihm nicht die Luxation nach vorn, wie man früher annahm, hervorbringen können.

Streubel unterscheidet zweckmässigerweise eine unvollständige Luxation nach vorn, bei der die Olecranonspitze auf der Trochlea angestemmt ist, und eine vollständige, bei der das Olecranon mit seiner hinteren Fläche vor der Trochlea steht.

Bei der unvollständigen Luxation ist der Vorderarm verlängert, der Durchmesser des Gelenkes von vorn nach hinten dagegen eher verkürzt als verbreitert. Das Olecranon prominirt an der hinteren Seite nicht, dagegen kann man das Humerusende und die Fossa supratrochlearis posterior leicht abtasten. In der Ellenbeuge ist neben der straffen Bicepssehne der Proc. coronoideus durchzufühlen und getrennt durch einen Spalt vom Condylus externus das Radiusköpfchen nachzuweisen. Der Arm ist nur leicht flectirt.

Bei der vollständigen Luxation nach vorn ist der Gelenkdurchmesser von vorn nach hinten vergrössert. Hinten prominirt sicht- und fühlbar der Proc. cubitalis. Vorne fühlt man leicht die oberen Enden der Vorderarmknochen. Die seltenen Fälle dieser Verletzung haben ein relativ gutes Resultat nach der Reposition ergeben.

Die Reposition ist bei der unvollständigen Luxation nicht schwierig, da man, bei allmählig zunehmender Beugung durch Zug am Vorderarm die Olecranonspitze von der Trochlea abheben und dann den Oberarm nach hinten schieben kann. Bei der vollständigen Luxation ist es wohl nach dem Vorgang von Monin zweckmässig als Ausgangsstellung eine starke Flexion herzustellen, um dann den Vorderarm unter Zug am oberen Ende des Vorderarmes in der Richtung der Oberarmachse am Proc. cubitalis vorbei nach hinten zu schieben. Es ist klar, dass diese Luxationen nur unter starker Zerreissung der Kapsel und Seitenbänder zu Stande kommen, und dass die ausgedehnten Zerreibungen die Reposition wesentlich erleichtern.

Die Luxation des Vorderarms nach vorn kann sich mit Fractur des Olecranon verbinden, doch sind diese Fälle selten. Die Symptome einer derartigen Verletzung ergeben sich aus dem Gesagten von selbst. Die Aufgabe der Therapie ist es, neben der nöthigen Reposition die Consolidation der Olecranonfractur in Streckstellung zu erzielen. Die Nachbehandlung ist bei Olecranonfractur nachzulesen.



#### 4. Divergirende Luxationen der Vorderarmknochen.

Eine Verrenkung in der Weise, dass die Ulna hinter, der Radius dagegen vor das untere Humerusende luxirt, ist ganz vereinzelt beobachtet worden. Pitha charakterisirt die Verletzung als eine Einkeilung des Humerus zwischen die Vorderarmknochen. Das Lig. annulare, Lig. interosseum, Kapsel und Seitenbänder sind bei dieser Verletzung mehr oder weniger zerrissen.

Die Art der Entstehung der Luxation ist fraglich. Hoffa vertritt die Ansicht, dass der Mechanismus dem einer Luxation nach hinten gleichkomme, nur mit dem Unterschied, dass der Radius nach Zerreissung des Lig. annulare nach vorn verschoben würde. Bei Leichenexperimenten lässt sich die Verrenkung erst nach Durchtrennung der fixirenden Bänder erzielen.

Bei der Untersuchung zeigt sich, dass das Gelenk einen grösseren Tiefendurchmesser als normal hat. Die Knochenenden sind leicht abzutasten. Der Arm ist etwas verkürzt und mässig flectirt.

Die Einrichtung geschieht durch directen Druck bei Extension am Vorderarm. Auch divergirende Luxationen beider Vorderarmknochen in der Art, dass Radius nach aussen, Ulna nach innen luxirt, sind beobachtet.

#### b) Isolirte Verrenkungen eines Vorderarmknochens.

##### 1. Luxation der Ulna.

Wichtig ist von isolirter Luxation der Ulna nur die nach hinten, deren schon A. Cooper Erwähnung thut. Die Ulna schiebt sich bei dieser Form der Luxation an die hintere Seite der Trochlea, während der Radius in situ bleibt.

Die Verletzung soll angeblich durch Fall auf die Hand bei gestrecktem Arm, also durch Hyperextension zu Stande kommen. An der Leiche kann durch radiale Abduction in Supinationsstellung, wobei das Lig. laterale internum zerreisst, die Luxation nach Angabe Streubel's erzeugt werden. Man muss in der Abductionsstellung nur den Oberarm gegen den Vorderarm so drehen, dass der Proc. coronoideus hinter die Trochlea gelangt.

Als complicirende Fracturen dieser Verrenkung sind Brüche des Condylus externus, des Radiuskopfes und des Condylus internus beobachtet worden.

Durch die Verschiebung der Ulna ist die ulnare Seite des Vorderarmes kürzer und der Vorderarm steht in Varusstellung ulnar adducirt. Der Arm steht in Extension oder ist leicht gebeugt. Die Bewegungen sind sehr behindert, nur Pro- und Supination sind möglich. Genaue Palpation lässt die anormale Stellung des Olecranon und die freie innere Fläche der Trochlea durchfühlen.

Zur Reposition kann einfache Extension genügen, zweckmässig ist es, bei erschwerter Reponirung den Vorderarm in radiale Abduction zu führen und dabei zu supiniren, entsprechend dem Mechanismus der Entstehung an der Leiche.

##### 2. Luxation des Radius.

Wir haben beim Radius drei Luxationsformen zu berücksichtigen, nämlich nach vorne, nach hinten, nach aussen.

## a) Die gewöhnlichste Luxation des Radius ist die nach vorne.

Die Luxation kann durch directen Schlag oder Stoss oder Fall auf die hintere Fläche des Ellenbogens, im Speciellen des Capitulum radii eintreten, und zwar ist eine leichte Beugestellung des Gelenkes ein begünstigendes Moment hierbei. Nicht minder häufig soll Fall auf die Hand bei Pronationsstellung die Ursache sein, wobei die forcirte Pronationsbewegung wesentlich ist. An der Leiche lässt sich durch forcirte Pronation bei mässig gebeugtem Arm die Luxation experimentell nicht schwierig erzeugen.

Nach Löbker kommt die Radiusluxation zu Stande durch abducirende oder adducirende Bewegung im Ellenbogengelenk, während der Arm in Pro- oder Supinationsstellung sich befindet, und zwar entsteht bei forcirter Pronation und Adduction die Luxation nach vorn, bei forcirter Supination und Abduction die Verrenkung nach hinten.

Das Lig. annulare ist bei der Luxation des Radius nach vorn gewöhnlich zerrissen, in seltenen Fällen intact. Das Capitulum radii steht unter der Supinatorenmusculatur an der vorderen Seite des Epicondylus externus und ist leicht zu palpiren. Die gestörte Bewegungsfähigkeit des Vorderarmes, besonders die Unmöglichkeit, denselben bis zum rechten Winkel zu beugen, sind charakteristische Befunde.

Deutlich verkürzt ist der Vorderarm in den nicht seltenen Fällen, in denen sich die Radiusluxation nach vorn mit einem Bruch der Ulna im oberen oder mittleren Drittel vergesellschaftet. Es treten dann natürlich die Symptome der Ulnafractur dazu. Auch Bruch des Condylus int. und nach Löbker des Condylus externus können das Bild der Luxatio radii compliciren, ferner sind Absprengungen am Capitulum radii bei derartigen Luxationen gefunden worden.

Die Reposition des luxirten Radiusköpfchens ist nicht selten mit besonderen Schwierigkeiten verbunden. Es ist wohl als sicher anzunehmen, wenn auch anatomische Belege noch wenige vorliegen, dass Theile der Kapsel oder des Lig. annulare durch ihre Interposition hier störend wirken können. Bei frischen Fällen gelingt die Reposition oft leicht. Man bringt den Arm nach Roser zweckmässig in leichte Ueberstreckung und übt zugleich mit dem Daumen einen Druck auf das Köpfchen aus. Auch Supinationsstellung des Vorderarmes kann vortheilhaft sein, um eine leichte Reposition zu ermöglichen.

Ist die Einrenkung gelungen, so stellt man den Arm in spitzwinklige Flexion und legt einen Gypsverband an, weil dadurch das Radiusköpfchen am besten fixirt ist. Nach 14 Tagen kann man mit Bewegungen langsam beginnen.

Zeigt sich, dass die Luxation irreponibel ist, so berechtigen die vorliegenden günstigen Resultate chirurgischer Eingriffe zu blutiger Reposition. Man kann unter Umständen, wie Sprengel, allein durch Entfernung der interponirten Kapseltheile die Einrenkung ermöglichen und dann durch die Naht die Kapsel schliessen; öfter jedoch sind neuerdings Resectionen des Radiusköpfchens mit gutem Erfolge ausgeführt worden. Die Resection soll nicht von einem vorderen Schnitt vorgenommen werden, da bei dieser Luxationsform der Stamm des Nervus radialis das Köpfchen und den Hals des Knochens stets von vorne umschlingt und man bei Incision auf das prominente Köpfchen den Nervus radialis leichter verletzt. Der Resectionsschnitt soll vielmehr aussen über den Epicondylus, in der Linie des Hüter'schen

radialen Längsschnittes, wie er für die totale Ellenbogenresection angegeben ist, verlaufen.

Die Luxation des Radius nach vorn kann sich verbinden mit Fractur des Ulnaschaftes, ferner mit Fractur des Epicondylus externus humeri oder Schrägbruch des Humerus bis ins Humeroradialgelenk oder endlich mit Abprengung der äusseren Peripherie des Radiusköpfchens in Form der

Fig. 130.



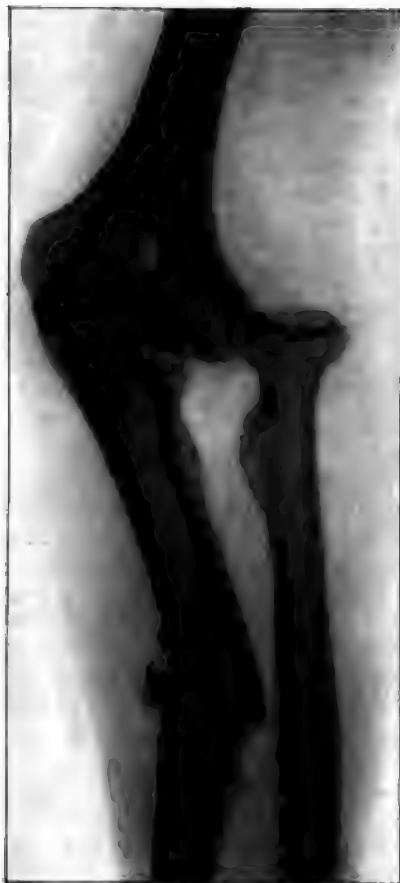

Luxation des Radius nach aussen und Fractur der Ulna im oberen Drittel. (Aus der Trendelenburg'schen Klinik, Leipzig.)

Supination des pronirt stehenden Armes ist ebensowenig möglich, wie völlige Extension und Flexion. Die Therapie ist dieselbe wie bei der Luxation nach vorne: Reposition unter directem Druck auf das Köpfchen bei Zug am Vorderarm, 8—14tägige Ruhestellung, dann Bewegungen. Bei unmöglicher Reposition ist eine Arthrotomie notwendig, die man mit Resection des Köpfchens verbinden kann.

c) Die isolirte Luxation des Radius nach aussen ist mehrere Male beobachtet worden.

sogenannten Meisselfractur, die zu Stande kommt durch den Gegenstoss des Condylus externus gegen den äusseren Rand des Radiusköpfchens.

Die Frage, ob es eine unvollkommene Luxation des Radiusköpfchens gibt, ist noch nicht völlig geklärt. Die schon erwähnte, bei Kindern beobachtete und unter dem Namen *Dérangement interne* angeführte Läsion im Gelenk wird von Manchen auf eine unvollkommene Luxation des Radius bezogen. Wir haben bei den Fracturen diese Läsion besprochen.

b) Die seltene Verrenkung des Radius nach hinten entsteht durch Fall auf die Hand bei gestrecktem Arm.

Streubel hat gezeigt, dass sie in ähnlicher Weise wie die *Luxatio antibrachii posterior* zu erzeugen ist, nämlich durch Hyperextension bei supinirtem Arm, wobei man zugleich eine leichte radiale Abduction vornehmen muss. Da der Radius sich neben das Olecranon stellt, werden natürlich ausgedehnte Kapselläsionen und Zerreissung des Lig. lat. externum die Luxation begleiten.

Die Symptome der Luxation des Radius nach hinten sind bei exacter Untersuchung nicht zu übersehen, da der Radiuskopf an normaler Stelle fehlt und neben dem Olecranon aussen fühlbar ist. Der Arm steht mässig gebeugt.

In 2 Fällen von Löbker war die Luxation so entstanden, dass Wagenschieber, welche bei gebeugtem Ellenbogen mit der pronirten Hand einen auf Schienen laufenden Kohlenwagen schoben, durch einen zweiten von hinten kommenden Wagen einen heftigen Stoss gegen den Ellenbogen erhielten. Der Arm stand in rechtwinkliger Beugung stark pronirt.

Die prominente Stellung des Radiusköpfchens aussen vor dem Condylus externus kann bei einfacher Besichtigung und Palpation erkannt werden. Pro- und Supinationsbewegung sind oft nur wenig beschränkt. Löbker musste in seinen Fällen das Radiusköpfchen reseciren. In einigen Fällen, in denen die Reposition nicht vorgenommen wurde oder nicht gelang, sind die Bewegungen im Ellenbogengelenk mit der Zeit ziemlich frei geworden.

Relativ häufig kommt die Luxation des Radius in Combination mit Fractur der Ulna zu Stande. Die beistehende Fig. 130 gibt ein Röntgenbild einer derartigen Verletzung wieder. Die Fractur mit Luxation wird verursacht durch directe Gewalt gegen die Ulna, die

Fig. 131.



Luxation des Radius und Fractur der Ulna im oberen Drittel. (Nach Dörfler aus Helferich's Klinik.)

zuerst zu einer Fractur der Ulna, dann zur Luxation des Radius führt, sie kann aber auch indirect durch Fall auf die Hand entstehen.

Die äusseren Contouren bei der gewöhnlichen Form dieser Combination von Fractur der Ulna und Luxation des Radius, bei der die Fractur der Ulna meistens im oberen Drittel gelegen ist, erkennt man aus Fig. 131, herrührend von einer Verletzung nach Hufschlag. Während an der Radialseite eine starke Vorwölbung durch das Radiusköpfchen erkennbar ist, zeigt die Haut an der unteren ulnaren Seite eine tiefe Einziehung, die der Fracturstelle entspricht. Diese Einziehung ist die Spitze eines Winkels, dessen zwei Seiten nach dem Radiuskopf und Olecranon verlaufen. Die Verbindungslinie vom Radiuskopf und Olecranon läuft über den Condylus externus weg. In diesem Falle war eine Lähmung des Radialis vorhanden.

Wird die Luxation nicht erkannt und nicht reponirt, so stellt sich gewöhnlich eine relativ gute Bewegungsfähigkeit trotzdem wieder her. Zwei derartige Fälle sah ich in der letzten Zeit, bei denen nur die ausgiebige Supination und Flexion über einem rechten Winkel unmöglich war. Die Kraft der Hand und des Vorderarms war kaum merklich vermindert.

Die Behandlung hat zuerst die Einrenkung des Radiusköpfchens zu erstreben. Durch Zug am Vorderarm werden sich bei dieser Manipulation schon die Fragmente der Ulna normal stellen. Ein Gyps-

verband fixirt am zweckmässigsten die Knochen in ihrer normalen Stellung.

Die Nachbehandlung der Luxationen des Ellenbogengelenkes ist ein wesentlicher Theil der Luxationsbehandlung. Die meisten genannten Luxationen, ausgenommen wohl nur die des Radius, bedürfen, da die Gelenkenden durch ihre Formation dem Gelenk einen gewissen Halt geben, keiner langen Ruhestellung. Ende der ersten, spätestens der zweiten Woche, soll man mit Bewegung beginnen. Diese mechanische, oft zweckmässig mit maschinellen Apparaten unterstützte Behandlung muss lange fortgeführt werden. Die Erfahrung, dass Ellenbogenluxationen als geheilt entlassen worden sind und dann ohne Behandlung nach mehreren Wochen mit starker Flexionsstellung mehr oder weniger fixirt wiederkamen, ist eine nicht seltene. Man muss also so lange die mechanische, durch Massage zu unterstützende Therapie fortführen, als sich noch die Neigung zu Ankylosirung oder narbiger Schrumpfung mit Bewegungsbeschränkung bemerklich macht. Es können unter Umständen Monate darüber hingehen.

#### Literatur.

Lehrbücher von *König* und *Tillmanns*. — *Bardenheuer*, Verletzungen der oberen Extremität. — *Schüller*, Chirurgische Anatomie Heft 1. — *Trendelenburg*, Centralbl. f. Chir. 1880, 52. — *Pitha*, Krankheiten der Extremitäten. — *Löbber*, Wiener med. Presse 1888, 84, 35. — *Krönlein*, Deutsche Zeitschr. f. Chir. 1882. — *Cuhsorst*, Bruns' Beitr. z. klin. Chir. Bd. 20, S. 3. — *Bunge*, Verhandl. der Gesellsch. f. Chir. 1899.

Von allgemeineren Werken siehe auch Fracturen. *Dörfler*, Deutsche Zeitschr. f. Chir. Bd. 23, Tab. 5. — *Streubel*, Prager Vierteljahrschr. 1850. — *Pitha*, Krankheiten der Extremitäten. — *Trendelenburg*, Centralbl. f. Chir. 1880, Nr. 52. — *Cuhsorst*, Bruns' Beitr. z. klin. Chir. Bd. 20, Heft 2. — *Krönlein*, Luxationen. Deutsche Zeitschr. f. Chir. 1882. — *Bunge*, Verhandl. d. Chirurgencongr. 1899.

### C. Erkrankungen des Ellenbogengelenks.

#### Capitel 1.

##### Acute, seröse und eitrige Entzündung des Ellenbogengelenks.

Die einfache acute, mit mehr oder weniger seröser Exsudation ins Gelenk und in die Umgebung des Gelenkes einhergehende Entzündung des Ellenbogengelenkes kommt vor bei rheumatischer und gonorrhöischer Erkrankung. Die rheumatische Arthritis ist Gegenstand interner Behandlung, nur die mehr chronischen Formen mit secundärer Steifigkeit können durch eine mobilisirende mechanische Behandlung recht günstig beeinflusst werden und interessiren insofern den Chirurgen.

Eine Ellenbogengelenkentzündung, um die Symptome hier im Allgemeinen vorweg zu nehmen, zeigt sich an durch Schmerzen im Gelenk, die bei Ruhe weniger intensiv, bei Bewegungen sich steigern. Vollständige Streckung und starke Beugung sind wegen starker Schmerzhaftigkeit nicht möglich. Die Gegend des Gelenks, speciell diejenigen Punkte, an denen die erkrankte Synovialis sich gegen den darunterliegenden Knochen andrücken lässt, also besonders die Gegend über dem Radiusköpfchen, ist auf Druck empfindlich.



Ist ein grösserer Erguss vorhanden, so wird die gespannte Gelenkkapsel vorgebuchtet, so dass die normalen Gelenkcontouren verwischt werden. Die das Gelenk umgebende periarticuläre Weichtheilanschwellung verdeckt zwar gewöhnlich den Erguss innerhalb des Gelenkes, doch kann man bei genauer Palpation am Radiusköpfchen und hinten neben dem Olecranon unter Umständen die gespannte Kapsel in wulstartigen Vorsprüngen fühlen und dort Fluctuation nachweisen.

Dieses Symptomenbild der acuten Synovitis mit periarticulärer Schwellung des Gelenkes ist natürlich nicht für irgend eine Affection als solche charakteristisch, sondern kann bei rheumatischen, gonorrhoeischen, eventuell syphilitischen Affectionen sich zeigen, es kann ebenso als Folge der traumatischen Arthritis, ja selbst bei den seltenen, auf nervöse Störungen zurückzuführenden Gelenkerkrankungen auftreten. Differentialdiagnostisch wird also im einzelnen Falle, um die Aetiologie der Synovitis festzustellen, auf andere begleitende Symptome zu fahnden und zu achten sein.

Betreffs der chirurgischen Therapie der verschiedenen Synovitisformen, die wir hier der Reihe nach zu besprechen haben, können wir uns kurz fassen.

Die rheumatische ist nur in ihren Folgezuständen, Steifigkeit und Contracturen, Gegenstand chirurgischer Behandlung.

Die gonorrhoeische Entzündung befällt das Ellenbogengelenk selten. Sie offenbart auch hier wie bei anderen Gelenken gern die Neigung zur Ankylosirung, wohl zum Theil aus dem Grunde, weil die periarticuläre Entzündung bei dieser Form der Erkrankung immer eine sehr beträchtliche ist. Dass die Gonokokken selbst meist die Ursache der oft recht hartnäckigen Entzündungen sind, ist durch eine Reihe von positiven Ergebnissen bei bacteriologischer Untersuchung des Exsudates sichergestellt. Viele leichtere Formen der gonorrhoeischen Arthritis heilen ohne besondere therapeutische Maassnahmen durch einfache Ruhe. Ist der Process sehr langwierig, so kann man das Gelenk punktieren und eventuell Injectionen vornehmen, entweder mit Jodtinctur, 3—4 ccm, oder Carbolsäure, 1procentige Lösung, 2—3 ccm. Von vorzüglichem Einfluss ist bei derartigen gonorrhoeischen Processen die forcirte Wärmebehandlung, und zwar muss die Wärme möglichst gleichmässig und dauernd einwirken.

Wie man diese Erwärmung vornimmt, ist, wenn die Temperatur genügend hoch ist, etwa 45 Grad, ganz gleichgültig. Man kann gerade beim Ellenbogengelenk so bequem wie kaum bei einem anderen forcirte Wärmebehandlung anwenden, sei es dass man nach Krause's Vorschlag das Gelenk in einen Apparat hineinbringt, in welchem die Luft durch einen Quinke'schen Schornstein erwärmt wird, sei es dass man nach Bier in etwas einfacher Weise mittelst eines Holzkastens erwärmt oder nach meinem Vorschlag das Gelenk mit einer Gypskapsel umgibt und um diese biegsamen Bleidraht in Touren legt, die dann durch circulirendes Wasser, welches nach einfachem Hebersystem durchläuft, erwärmt werden.

Wie sich bei rheumatischer und gonorrhoeischer Allgemeininfektion die Krankheit im Ellenbogengelenk localisiren kann, so kennen wir auch im Gefolge einer Reihe von Infectiouskrankheiten Entzündungen

des Gelenkes, z. B. bei Scharlach, Diphtherie, Dysenterie, Sepsis, Pyämie, Typhus, Variola, Puerperalfieber, Pneumonie, Erysipel, Osteomyelitis. In den meisten Fällen wird hier eine abwartende Haltung bei Erguss ins Gelenk am Platze sein, nur wenn Fieber, starke Röthung, Schmerzhaftigkeit und phlegmonöse Schwellung auf einen eitrigen Erguss hinweisen, wird nach vorheriger Probepunction Incision und Drainage des Gelenkes eventuell mit Ausspülungen nothwendig sein.

Syphilitische Arthritis, entweder in der rein serösen oder mehr gummösen Form sind am Ellenbogengelenk ausser bei Kindern mit hereditärer Lues selten. Die erstere Form, welche mehr dem chronischen Hydrarthros entspricht, kann leicht in ihrer Aetiologie unklar bleiben, wenn nicht Anamnese und begleitende sonstige Secundärerscheinungen auf das ursächliche Leiden hinweisen. Die gummöse Form führt eher zu Verwechselung mit der tuberculösen. Weisen anderweitige Erscheinungen auf eine syphilitische Affection hin, so ist die Diagnose leicht, jedoch wird man in manchen Fällen zur Entscheidung zuweilen von der bacteriologischen Untersuchung, eventuell sogar Impfung, Gebrauch machen müssen. In zweifelhaften Fällen wird es bei der Arthritis immer angebracht sein, ex juvantibus die Differentialdiagnose zu stellen. Bei Kindern ist es zweckmässig, ausser der Inunctionskur Sublimatbäder 1 : 10,000 verabreichen zu lassen.

Eine syphilitische Erkrankungsform, als Osteochondritis syphilitica bezeichnet, die nach Wegner's Untersuchungen mit Vorliebe das Ellenbogengelenk befällt, tritt gerne im frühesten Kindesalter bei hereditärer Lues auf. Die Epiphysen werden dabei durch ein wucherndes Granulationsgewebe gelockert, so dass Epiphysenlösungen auftreten, die klinisch das Bild einer Lähmung vortäuschen können. Die Kleinen bewegen das Aermchen nicht, so dass dasselbe schlaff, wie gelähmt herunterhängt.

Acute seröse Synovitiden kommen am Ellenbogengelenk auch nach Traumen zur Beobachtung, z. B. nach Distorsionen, Fracturen und Luxationen, jedoch ist ein chronischer traumatischer Hydrops hier ungemein seltener als am Kniegelenk. Das Ellenbogengelenk hat vielmehr die Neigung zu adhäsiven Entzündungen, so dass nach Traumen Steifigkeit und Ankylosirung des Gelenkes weit häufiger ist, als die hydropische Entzündung. Die Prophylaxe und Verhütung solcher narbiger Versteifung des Gelenkes ist schon bei den Fracturen und Luxationen genügend betont worden. Die seltenere hydropische Synovitis kann man durch Ruhe, eventuell auch durch Jodinjektionen zur Heilung bringen.

Die eitrige Gelenkentzündung ist abgesehen von den schon erwähnten metastatischen Infectionen bei Infectionskrankheiten meist die Folge von penetrirenden Gelenkwunden und complicirten Fracturen oder sie entsteht direct fortgeleitet von osteomyelitischen Processen des Vorderarmes oder Oberarmes, seltener auch nach subcutanen Phlegmonen.

Die eitrige Gelenkentzündung, erkennbar an starker Schmerzhaftigkeit, Fluctuation, Röthung und phlegmonöser Schwellung um das Gelenk, bei hohem constanten oder intermittirenden Fieber, erfordert, aus welcher Ursache sie auch entstanden ist, ein energisches Eingreifen. **Man** sich an eine perforirende Stich-, Schnitt- oder Hiebwunde

eine Entzündung an, so zeigt sich meist ein profuser, mit synovia-ähnlicher Flüssigkeit untermischter Ausfluss durch die Wunde. In solchen Fällen ist es nothwendig, den Arm hoch zu lagern, eventuell ihn auf der Volkmann'schen Schiene in verticale Suspension zu bringen. Die Wunde muss, wenn sie klein ist, ausgiebig erweitert und drainirt werden. Da das vielbuchtige Ellenbogengelenk leicht Retentionen zu Stande kommen lässt, so muss man besonders an der hinteren Seite neben dem Olecranon frühzeitig eine Gegenöffnung anlegen. Ob man mit antiseptischer Lösung, Carbolsäure, Salicyl, Lysol, Sublimat Ausspülungen macht oder nicht, wird in den meisten Fällen unwesentlich sein. Tritt zu einer complicirten Fractur eine eitrige Gelenkentzündung, so wird man in derselben Weise vorzugehen haben.

Ist die Eiterung sehr profus und der Abfluss trotz mehrfacher Incisionen und Drainage noch gehindert, so tritt stets die Frage heran, ob man durch Resection einzelner Knochenabschnitte freien Abfluss schaffen soll. Wie weit soll man in solchen Fällen reseciren? Dass eine Totalresection hier nicht am Platze oder richtiger gesagt, nicht nöthig ist, versteht sich von selbst, da auch durch eine partielle Resection für genügenden Secretabfluss gesorgt werden kann. Zudem spricht schon die Möglichkeit, dass nach totaler Resection sich ein Schlottergelenk ausbilden kann, gegen die Totalresection. Die Entfernung des unteren Humerusendes dürfte hier wohl die einzig richtige Form der Resection sein. Nach den Erfahrungen, die von Bruns bei partieller Resection des unteren Humerusendes zur Beseitigung von Ankylosen zu machen Gelegenheit hatte, scheint diese Form der Resection die besten functionellen Resultate zu geben. Infolgedessen würde es sich auch bei eitriger Gelenkentzündung empfehlen, das untere Humerusende allein von einem äusseren seitlichen Längsschnitt aus zu reseciren.

Der Begriff der intermediären Resection, fussend auf veralteten Anschauungen über Infection, hat für uns nicht mehr die Bedeutung wie früher. Wir reseciren, wenn wir es nach dem Verlauf der Erkrankung für nothwendig halten.

## Capitel 2.

### Chronische Entzündung des Ellenbogengelenks. Freie Gelenkkörper.

Von chronischen Gelenkentzündungen ist ausser der uns eingehender noch beschäftigenden Tuberculose nur kurz die gichtische Form zu erwähnen, ferner die deformirende und die Gelenkveränderungen auf Grund nervöser Störungen.

Gichtische Veränderungen am Ellenbogengelenk können zu Abscheidungen im Gelenk oder zu periarticulären Niederlagen der harnsauren Salze führen.

Vogt gibt eine sehr schöne Zeichnung von einem grossen, periarticulären, nach aussen prominirenden Gichtknoten, der auf dem Olecranon in dem dort gelegenen Schleimbeutel sass.

Die Arthritis deformans ist am Ellenbogengelenk nicht sehr häufig, doch kommen nach Traumen, besonders Gelenkfracturen, Knochenwucherungen und Verdickungen vor, entsprechend den Wucherungen an anderen Gelenken. Das Radiusköpfchen kann in solchen Fällen bei seiner oberflächlichen Lage als pilzartig breiter Knochenring fühlbar sein. Auch im Gelenk können nach Absprengung kleiner Gelenkkörper ähnliche Gelenkwucherungen der Synovialis in Zottenform auftreten und dendritische Bildungen producirt werden, wie sie der Arthritis deformans eigenthümlich sind.

Chronisch entzündliche, mit Atrophien und Hypertrophien einhergehende Gelenkveränderungen kommen bei verschiedenen Nervenkrankungen auch am Ellenbogengelenk vor, speciell bei denen, die die Oberextremitäten gern befallen, z. B. Syringomyelie. Es kommt hierbei öfter zu einem Gelenkhydrops. Die Diagnose ist nur nach genauer Untersuchung des Nervensystems zu stellen. Wahrscheinlich sind diese Gelenkerkrankungen nicht trophischer, sondern auch traumatischer Natur. Ueber die Therapie dieser chronischen Gelenkveränderungen ist nichts Besonderes hinzuzufügen.

#### Freie Körper des Ellenbogengelenks.

Von den traumatischen Formen der freien Gelenkkörper hörten wir schon bei den Fracturen, speciell der Meisselfractur des Radius. Diese durch Absprengung entstandenen freien Körper können durch Einklemmung in die Gelenkspalte Beschwerden verursachen. Solche Absprengungsfracturen sind verhältnissmässig nicht selten, doch entwickeln sich nicht immer danach freie Gelenkkörper. Woran das liegt, ist unbekannt.

Auf Grund des sicheren traumatischen Ursprungs mancher freien Gelenkkörper haben einzelne Autoren die Ansicht vertreten, als seien alle Gelenkkörper Folgen von Traumen. Diese Auffassung ist sicherlich nicht bewiesen, da eine Reihe von Beobachtungen existiren, in denen ein Trauma bei solchen Fällen nicht nachzuweisen war.

Gegen die traumatische Natur der Gelenkkörper spricht die experimentell von König erwiesene Thatsache, dass Absprengungen, wie man sie bei Gelenkkörpern gewöhnlich findet, durch künstliche Gewalteinwirkungen fast niemals erzeugt werden können. Die Ansicht von König, welche auf Grund eines zahlreichen Materials von ihm und auch neuerdings von seinem Assistenten Martens vertreten wird, ist deshalb wohl die richtige, dass die grösste Zahl der Corpora mobilia der Gelenke die Folge einer pathologischen Erkrankung der Knochen ist, einer Veränderung, die König als Osteochondritis dissecans bezeichnet. Möglicherweise kann ein geringfügiges Trauma das krankhaft dissecirte Stück der Knorpelscheibe schliesslich ablösen und zum freien Gelenkkörper oder zur Gelenkmaus machen.

Am Ellenbogengelenk sind Gelenkkörper verhältnissmässig häufig. Sie bestehen meist aus Knorpel, einzelne bergen Knochengewebe in sich.

Die Erscheinungen von freien Gelenkkörpern im Ellenbogengelenk haben gewisse charakteristische Symptome, die je nach dem Sitz verschieden sein können. Nach den Erfahrungen von König machen die

in der vorderen Gelenktasche sitzenden Körper Bewegungsbeschränkungen ganz charakteristischer Art, indem sie die ausgiebige Streckung verhindern, so dass ein Winkel von 20—30 Grad ausfällt. Wechseln zudem die plötzlich eintretenden Schmerzen, stellen sich Erscheinungen einer Entzündung ein, ist die Gelenkgegend auf der Vorderseite besonders auf Druck empfindlich und fühlt man dort eine Resistenz, eventuell mit Crepitation, so kann man eine Gelenkmaus diagnosticiren.

Die in der Fossa supratrochlearis posterior gelegenen Gelenkkörper machen gewöhnlich nur Erscheinungen, wenn sie von beträchtlichem Umfang sind.

Fig. 132 zeigt ein schönes Präparat von einem Corpus mobile in der hinteren Gelenkgrube, Fig. 133, dasselbe Präparat von vorne, demonstriert zwei kleinere Körper in der vorderen Grube. An der Eminentia capitata sieht man bei demselben Fall zugleich einen Knorpeldefect, der sehr wohl traumatischer Natur sein könnte.

Fig. 132.



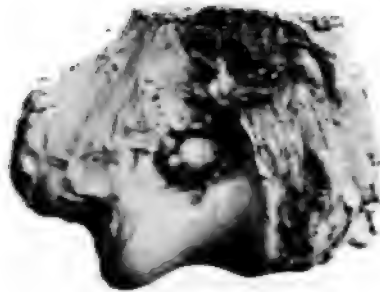

Corpus mobile in der Fossa supratrochlearis posterior.

Fig. 133.



Zwei Corpora mobilia in der Fossa supratrochlearis anterior.

**Therapie.** Will man wegen stärkeren Störungen, die durch Corpora mobilia verursacht werden können, eine Entfernung derselben vornehmen, so wird man je nach der Lage der Körper die Incision ins Gelenk an verschiedener Stelle anlegen müssen. Die Incisionen an der hinteren Seite des Gelenkes zur Entfernung von Körpern aus der Fossa supratrochlearis posterior sind natürlich sehr einfach. Von einer Incision, die neben dem Olecranon angelegt wird, werden sie leicht zu erreichen sein. Schwieriger ist die Eröffnung der Gelenktasche an der vorderen Seite. Man führt den Schnitt medianwärts von der Arteria cubitalis und Nervus medianus. Die Aeste des Nervus cutaneus medius kann man leicht schonen. Danu durchtrennt man den Pronator teres in der Länge seiner Fasern und lässt den Muskelschlitz durch stumpfe Haken auseinanderhalten. Der darunter zum Vorschein kommende Brachialis internus wird durch den Haken lateralwärts gezogen und so die Gelenkkapsel freigelegt. Nach Eröffnung des Gelenkes gelingt die Entfernung der Körper meist leicht.

Um die Gegend des Radiuskopfes von vorne freizulegen, für den Fall, dass die Corpora aussen und vorn in einer Tasche des Gelenkes liegen, geht man lateralwärts von der Bicepssehne ein, durchtrennt den Musculus brachioradialis, schiebt den darunter gelegenen Nervus radialis zur Seite und trifft dann auf die Kapsel.



Die Erfolge der Operation sind sehr gute. Die Gelenkbewegung wird in der Regel bei normaler Heilung wieder vollkommen frei. Man soll bei der Operation nur mit Instrumenten ins Gelenk hineingehen und muss dafür sorgen, dass der Eingriff völlig aseptisch verläuft. König hat unter seinen zahlreichen Operationen bei Gelenkkörpern im Ellenbogengelenk sehr gute Resultate zu verzeichnen.

### Capitel 3.

#### Tuberculose des Ellenbogengelenks.

Die tuberculösen Processe des Ellenbogengelenks sind mit Vorliebe Erkrankungen des jugendlichen und wachsenden Alters, kommen jedoch auch jenseits der dreissiger und vierziger Jahre noch zur Beobachtung. Oefter finden sie sich als Theilerscheinungen allgemeiner Tuberculose. Das weibliche Geschlecht scheint etwas häufiger befallen zu sein als das männliche.

Nach einer Statistik aus der Berner Klinik waren von den Erkrankten unter 10 Jahren 16 Procent, unter 20 Jahren 36 Procent, unter 30 Jahren 19 Procent, unter 40 Jahren 19 Procent. Nach König waren unter 10 Jahren 25 Procent, unter 20 Jahren 20 Procent, unter 30 Jahren 12 Procent, unter 40 Jahren 15 Procent, unter 50 Jahren 8 Procent, unter 60 Jahren 14 Procent, unter 70 Jahren 6 Procent.

Der Ausgangspunkt der für gewöhnlich langsam beginnenden und verlaufenden Affection ist entweder die Synovialis selbst — primäre Synovitis, seltener Fall — oder der Knochen in der Nähe des Gelenkes — primäre Ostitis, gewöhnliche Form. König fand unter 137 Fällen 71 Procent ostale und 29 Procent synoviale Formen.

Die primären ostalen Herde haben gewisse Prädislocationspunkte, und zwar fand sich nach den Angaben von Kummer und Oschmann in 50 von ihren Fällen das Olecranon, in 33 der Condylus externus, in 20 der Condylus internus primär befallen, und in weiteren 20 war das untere Humerusende im Allgemeinen betroffen.

Symptome und Verlauf. Die Ellenbogengelenk-Tuberculose zeigt meist einen sehr langsamen Verlauf. Kleinere Knochenherde in der Nachbarschaft des Gelenkes können eine Zeit lang latent bleiben oder sie verraten sich nur durch eine circumscripte Schwellung je nach ihrem Sitz über dem Olecranon oder den Condylen.

Oft wird die eigentliche Ellenbogenentzündung erst manifest, wenn von dem Knochenherd aus eine Perforation ins Gelenk eintritt. Nicht selten erfolgt dies nach kleinen Traumen, die deshalb öfter als Ursache der Erkrankung angegeben werden.

Es zeigt sich nach stattgehabter Gelenkinfection eine deutliche Vortreibung der Gelenkkapsel am Radiusköpfchen und hinten neben der Tricepssehne. Dazu gesellt sich ein periarticuläres Oedem, und, da im weiteren Verlauf die Musculatur am Ober- und Vorderarm atrophirt, entsteht allmählig die spindelige Form des Tumor albus. Nach der Erkrankung der Synovialis wird die Function des Gelenkes mehr

und mehr gestört und eingeschränkt. Die Bewegungen, auch Pro- und Supination, sind mässig schmerzhaft.

Ist die Synovialis gleich im Anfang primär erkrankt, so entwickeln sich die ersten Bewegungsstörungen langsamer, nur die stärkeren Excursionen sind zuerst schmerzhaft, dann allmähig nehmen Schwellung und Schmerzen zu.

Ein charakteristisches Bild von Ellenbogengelenk-Tuberculose mit typischer Spindelform zeigt Fig. 134. Zugleich leidet die Kleine an einer Spina ventosa des

Fig. 134.



Fig. 135.



Fungus des Ellenbogengelenks.

Derselbe Fall geheilt durch Jodoform-injection.

(Aus der v. Bruns'schen Klinik.)

linken Mittelfingers. Das zweite Bild demonstriert die Heilung dieses Falles nach Jodoforminjection (Fig. 135).

Folgende Schilderung eines Schulfalles von Ellenbogengelenk-Tuberculose zeigt den Krankheitsverlauf der gewöhnlichen mit primärer Ostitis beginnenden Form am besten.

Ein 15jähriger Knabe hat angeblich seit 2 Monaten geringe Schmerzen in der Gegend des Ellenbogengelenks gefühlt. Das Gelenk war zuerst frei beweglich. In der Gegend des Condylus externus fand sich eine auf Druck schmerzhaftes Auftreibung. Seit 14 Tagen, nach einem Stoss, wurden die Schmerzen im Gelenk stärker, auch waren die Bewegungen danach empfindlich, das Gelenk schwoll mehr und mehr an. Der Befund bei der Aufnahme zeigt Folgendes: Das Ellenbogengelenk ist in seinem ganzen Umfang wenig geschwollen, die Con-

touren sind noch deutlich zu erkennen; nur über dem *Condylus externus* findet sich eine fluctuirende Schwellung. Der Knochen ist hier *circumscrip*t druckempfindlich. Vollständige Streckung und Beugung im Gelenk sind unmöglich. Bei Pro- und Supinationsbewegung fühlt man ein weiches *crepitare* im Gelenk, veranlasst wohl dadurch, dass der Radius gegen losgelösten Knorpel des *Condylus externus* reibt. Anamnese sowohl wie Status lassen keinen Zweifel, dass sich hier ein primärer tuberculöser Knochenherd im *Condylus externus* entwickelt hat, der vor 14 Tagen bei Gelegenheit des Traumas durch Lösung des Gelenkknorpels in das Gelenk perforirte. Zugleich entstand aussen ein durch Fluctuation jetzt erkennbarer kalter Abscess. Sehr schön konnte man auf dem Röntgenbild den cariösen Knochenherd im *Condylus externus* erkennen, der auch bei der Operation sich sammt dem Durchbruch ins Gelenk nachweisen liess.

Bei späteren Stadien des Processes offenbart sich am Ellenbogengelenk in der Regel eine Neigung zur Abscess- und secundären Fistelbildung. Die reine fungös granulirende Form ist beim Ellenbogengelenk weit seltener als die abscedirende. 53 Procent aller Fälle führten nach Kosima zu Fistelbildung. Die Fisteln sitzen entweder auf den Condylen oder dem Olecranon oder sie münden an der hinteren Seite zwischen Radius und Ulna. Neben den paraarticulären Abscessen kommen auch Senkungsabscesse zu Stande, die am Vorderarm entlang nach abwärts laufen können. Sind die Zerstörungen der Kapsel, Bänder und Knorpelüberzüge des Gelenkes ausgedehnt, so tritt abnorme Beweglichkeit im Gelenk ein. Auch bei seitlichen Bewegungen gibt das Gelenk nach und zeigt dabei oft einen elastisch federnden Widerstand.

Viele Fälle von Ellenbogengelenk-Tuberculose kommen nicht im Anfangsstadium zur Beobachtung, sondern erst dann, wenn ein ausgesprochener Tumor albus vorliegt, bei welchem Synovialis, Knochen, Knorpel und Bänder schon von der Erkrankung ergriffen sind.

Es ist von vornherein klar, dass von einer bestimmten Prognose bei den in Ausbildung und Entwicklung sehr variirenden tuberculösen Processen kaum im Allgemeinen gesprochen werden darf. Zunächst unterliegt es keinem Zweifel, dass die tuberculöse Affection des Ellenbogengelenks ohne irgend welche Therapie oder höchstens nach Ruhigstellung des Armes ausheilen kann, indem wie in allen derartigen Heilungsvorgängen eine bindegewebige Wucherung und Narbe das tuberculöse Granulationsgewebe einschliesst und zur Resorption bringt.

Wie viele tuberculöse Processe, die sich vielleicht nur bis zu einem Hydrops des Gelenkes entwickeln, spontan in der Weise ausheilen, das entzieht sich jeder Schätzung.

Uns bleibt deshalb die Prognose der in mehr oder weniger weit vorgeschrittenem Zustand in Behandlung kommenden Fälle zu begutachten. Es ist klar, dass die noch wenig entwickelte Ellenbogengelenk-Tuberculose, besonders die, welche das Gelenk noch wenig ergriffen, sowohl wegen der localen Beschränkung des Processes, wie wegen des besseren Allgemeinzustandes günstigere Chancen bietet, als die schon mit ausgedehnter Zerstörung einhergehenden fistulösen Erkrankungen.

Die Prognose der Ellenbogengelenk-Tuberculose *quoad vitam* ist nach dem Urtheil aller Autoren eine gute, wenn nicht schon anderweitige tuberculöse Herde im Körper vorhanden sind. *Quoad functionem* sind

die Erfolge natürlich enorm wechselnd. Wenn auch im Allgemeinen günstig, so sind doch die Ansichten der verschiedenen Autoren bezüglich der Erfolge der einzelnen therapeutischen Maassnahmen durchaus nicht übereinstimmend.

**Behandlung.** Wir betrachten hier kurz die verschiedenen Behandlungsmethoden bei Ellenbogengelenk-Tuberculose, um dann eine allgemein gültige Richtschnur für die verschiedenen Formen der Erkrankungen aufzustellen. Von maassgebenden Behandlungsmethoden halte ich einer Besprechung für nothwendig die Jodoforminjectionbehandlung, die Behandlung mit Stauungshyperämie und die operativen Eingriffe, bestehend in localen kleineren oder grösseren Operationen: Evidement, partielle Resection, Arthrektomie, totale Resection.

Ein bei tuberculösen Processen unstreitig wirksames und als erfolgreich bei Ellenbogengelenk-Tuberculose allseitig anerkanntes Mittel ist das Jodoform. Die freie Lage des Ellenbogengelenks ist insofern der Behandlung mit Jodoform besonders zugänglich, als von allen Seiten die Injection des Jodoform vorgenommen werden kann, wenn auch andererseits die complicirte Form des Gelenkes selbst für die Vertheilung des Jodoforms im Gelenk nicht gerade günstig ist.

Die jetzt am meisten angewendete Art der Injection ist die Einspritzung von Jodoformglycerin in einer 10procentigen Lösung. Wir benützen in der Leipziger Klinik eine Jodoformölemulsion.

Ist die Art der Anwendung im Grossen und Ganzen überall ziemlich dieselbe, so besteht hingegen grosse Differenz in der Ansicht, auf welche Formen der Erkrankung diese Behandlung ausgedehnt werden soll. Während die Einen in der conservativen Chirurgie so weit gehen wie eben möglich und die Jodoforminjection im weitesten Umfang in Anwendung bringen, wird auf der anderen Seite einer energischen frühzeitigen operativen Therapie das Wort geredet. Der Praktiker, der wohl immer zuerst mit der conservativen Therapie, also Jodoforminjection bei allen nicht zu stark fortgeschrittenen tuberculösen Erkrankungen einen Versuch machen wird, würde am besten in folgender Weise vorzugehen haben. Nehmen wir an, dass eine Form der Erkrankung dem Arzte zugeführt wird, die ein Anfangsstadium des Tumor albus darstellt, ein Stadium, in dem der Arzt draussen bei der ärmeren Bevölkerungsklasse meist zuerst um Rath gefragt wird, so würde die Jodoformbehandlung durchschnittlich in folgender Weise zu versuchen sein.

Zur Ausführung der Injection gehört eine stärkere Canüle und eine Spritze, welche graduirt ist und am besten 10 ccm fasst. Nach vorheriger Reinigung und Sterilisirung der Haut wird die Canüle in das Gelenk an den am leichtesten zugänglichen Stellen, also am Radiusköpfchen oder hinten neben dem Olecranon oder unter dem Condylus internus eingestochen. Zu beachten ist, dass man beim Einstich die Canüle eine kurze Strecke schräg unter der Haut durchführt und dann erst ins Gelenk eingeht, damit die Haut die Gelenkwunde deckt und nicht beide Wunden direct über einander liegen. Bei kleinen Kindern bis zum Alter von etwa 4—5 Jahren injicirt man 3—4 ccm der Lösung entweder an einer oder an verschiedenen Stellen. Bei älteren Kindern steigt man mit der Dosis und kann 8—10 ccm einspritzen. Durch kleine Bewegungen des Gelenkes lässt sich das Jodo-

form im Gelenk vertheilen. Dann legt man den Arm zur Ruhigstellung in einen Schienenverband.

Nach einer derartigen Injection erfolgt gewöhnlich in den ersten 24 Stunden eine stärkere Reizung der Umgebung des Gelenkes und etwas Fieber. Man wartet den Erfolg der ersten Injection ruhig ab, während das Gelenk für 8—10 Tage still gestellt wird. Ist die Reaction der Injection vorüber, so wiederholt man nach etwa 10 Tagen die Injection noch einmal. Mit dieser einfachen Behandlungsmethode kann es gelingen, nach 3—4 Injectionen den tuberculösen Process zu beschränken, so dass er allmählig vernarbt und ohne Recidiv ausheilt.

Fig. 135 zeigt die kleine Patientin, die mit Tumor albus in Fig. 134 abgebildet ist, nach der Heilung durch Jodoforminjection, mit guter Beweglichkeit des Gelenks.

Ist der tuberculöse Process so weit fortgeschritten, dass kalte Abscesse sich entwickelt haben, so soll man den Inhalt des Abscesses zuerst durch die Injectionscontüle abfliessen lassen und dann erst Jodoform injiciren. Sind schon Fisteln vorhanden, so kann man in diese injiciren. Man muss dann bei Anwesenheit mehrerer Fisteln die übrigen während der Dauer der Injection schliessen, damit das Jodoform überall unter Druck eindringen kann. v. Mikulicz wendet bei Injection in eine Fistel eine Spritze an, die mit einem der Fistelöffnung in der Weite entsprechenden olivenförmigen Ansatz versehen ist, damit nicht neben der Canüle die Jodoformemulsion ausfliessen kann.

Bei Fisteln, speciell aber auch bei den übrigen Formen der fungösen Entzündung, ist es zweckmässig, nach dem Vorschlag von Wendelstadt statt in die tuberculösen Herde selbst, in die Umgebung derselben, also ins Gewebe, zu injiciren. Sind die Fisteln sehr weit, so erreicht man eine Retention des Jodoforms auch durch eine Tampenade der Fistelöffnung mit Jodoformgaze. Da das Jodoform für X-Strahlen fast undurchlässig ist, so kann man den Erfolg der Injection gut auf dem Fluoreszenzschirm controlliren.

Leichte Intoxication durch Jodoform mit psychischen Störungen etc. sind zuweilen nach solchen Injectionen beobachtet, schwere tödtlich endigende Fälle dagegen nur ganz ausnahmsweise gesehen worden.

Injectionen von anderen Antiseptics, wie 3procentiger Carbolsäure, Zimmtsäure etc., die von anderer Seite zur Heilung der Tuberculose empfohlen wurden, haben der Concurrenz mit der Jodoforminjection nicht Stand halten können.

Die Ansichten, bei welchen Fällen von Ellenbogengelenk-Tuberculose eine Jodoformbehandlung zweckmässig sei, sind verschieden. Jedenfalls darf man nach den heutigen Erfahrungen bei noch nicht weit vorgeschrittenen Gelenkerkrankungen zuerst einen Versuch mit der Jodoformbehandlung machen, und ist dazu verpflichtet nach Ansicht fast aller Autoren bei kindlichen Gelenken, bei denen ein grösserer operativer Eingriff sichere Wachstumsstörungen verursacht. Zeigt sich jedoch nach 3, höchstens 4 Wochen kein Erfolg der Jodoformbehandlung, so soll man nicht länger mit energischeren Verfahren warten und die Zeit, in deren kleinere operative Eingriffe noch Erfolg versprechen, nicht versäumen.

Liegt am Ellenbogengelenk, wie in dem oben geschilderten Fall, die häufigere ostale Form vor, so kann man zuerst auch hier rein



auf die Jodoformbehandlung sich beschränken. Zweckmässig dürfte es aber hier sein, wenn der ostale Herd bestimmt mit Röntgenuntersuchung oder anderswie erkennbar ist, eine Auskratzung des Herdes vorzunehmen, um eventuelle kleine Sequester zu entfernen.

Die Sequesterbildung in tuberculösen Knochenherden, um das kurz hier einzuschalten, und ihre Gefahr für die Ausheilung der Caries ist eine noch ungelöste Frage. Riedel hält die Sequester für enorm häufig und empfiehlt bei allen Knochenabscessen die Eröffnung und Auskratzung, da die Sequester angeblich die Heilung verhindern sollen, während v. Mikulicz auf Grund seiner Erfahrung behauptet, dass kleine Sequester die Heilung einer Tuberculose nicht oder kaum nennenswerth beeinflussen.

Für das Ellenbogengelenk scheint mir bei der leichten Zugänglichkeit solcher Knochenherde eine Incision und Auskratzung der Herde, wenn der Sitz festzustellen ist, neben der conservativen Behandlung durch Injection am Platze.

Bevor wir auf die kleineren und grösseren chirurgischen Operationen am Ellenbogengelenk eingehen, bedarf noch einer besonderen Erwähnung die von Bier 1892 zuerst angewandte Stauungshyperämie. Die Meinungen über die Erfolge der Stauungshyperämie sind sehr getheilt. Hier vorzügliche Resultate und begeisterte Anhänger, dort angeblich fast völliger Misserfolg. Die richtige Schätzung wird wohl in der Mitte liegen, und wie mir scheint, dürfte die Auffassung von v. Mikulicz, die Stauung nur als ein Adjuvans der conservativen Jodoformtherapie zu betrachten, das Richtige treffen.

Die Stauungshyperämie wird in der Weise erzeugt, dass am Oberarm mit einer Martin'schen Gummibinde, die man mit Gaze unterfüttert damit sie nicht schnürt, eine Constriction hergestellt wird. Die Constriction soll so stark sein, dass der arterielle Zufluss nicht gestört, dagegen der venöse gehemmt wird. Vorderarm und Hand werden ausserdem mit einer Flanellbinde eingewickelt, so dass nur die erkrankte Gelenkgegend frei bleibt. Nach der Einwicklung wird die Gelenkgegend dunkelblau, das Gelenk schwillt an und wird ödematös. Granulationen, die an Fisteln frei zu Tage liegen, quellen glasig auf und werden ebenfalls dunkelblauroth.

Eine derartige Stauung soll etwa 14—18 Stunden am Tage ausgeführt und, wenn die Patienten es vertragen, jeden Tag wiederholt werden. Nach mehreren Tagen werden die Granulationen oft mit einem dicken Schorf bedeckt, als wenn sie gangränesciren wollten. Der tuberculöse Process erscheint in den ersten Tagen zuweilen sich zu verschlimmern, bald jedoch bessert sich nach Abnahme der Schnürung die Schwellung, die Bewegungen werden freier und der Process geht in Heilung über.

Beim Ellenbogengelenk sind die Erfahrungen mit Stauungshyperämie nicht sehr gross, und ist deshalb ein definitives Urtheil über ihren Werth zu fällen, noch nicht möglich. Sicher ist, dass die Stauung oft einen sehr guten Einfluss auf die Schmerzen ausübt, die schnell zurückgehen, so dass selbst die Bewegungen zusehends freier werden.

Es sind von verschiedenen Seiten theoretische Erwägungen über die Wirkung der Stauung angestellt worden, denen neuerdings Nötzel die Auffassung hinzufügt, dass die Stauung wirksam sei durch die Ansammlung einer grösseren Menge Antitoxine enthaltenden Blutserums. Nötzel ist auf Grund von Thierexperimenten mit Milzbrandbacillen zu dieser Erklärung der Wirkung der Stauungshyperämie gelangt.

Dass im Beginn der Erkrankung durch die Stauung allein tuberculöse Entzündungen ausheilen können, lässt sich nicht von der Hand weisen. Aber eine Reihe von Misserfolgen sind ebenso unzweifelhaft. Zuweilen wird von den Patienten von vornherein die Stauung schlecht vertragen, dann thut man gut, nicht die Zeit mit weiteren Versuchen zu verlieren. Bier gibt an, dass unter dem Einfluss der Stauung nach seiner Erfahrung öfter erst die Bildung von kalten Abscessen zu Stande kommt, was er für eine günstige Folge hält.

Will man die Bier'sche Stauung, deren Anwendung übrigens eine gewisse Uebung und gute Controlle erheischt, beim Ellenbogen vornehmen, so verbindet man wohl zweckmässig die Methode gleich mit der Jodoforminjection, eine Form der Behandlung, welche nach v. Mikulicz sehr gute Resultate gezeitigt hat. Zeigt sich nach etwa 4 Wochen bei dieser Behandlungsweise keine deutliche Besserung oder schreitet, was auch beobachtet worden, der Process sogar schneller weiter als vordem, so versäume man gerade am Ellenbogengelenk nicht die beste Zeit, sondern entschliesse sich zu blutigen Eingriffen.

Est ist oben schon erwähnt worden, dass man beim Ellenbogengelenk im kindlichen Alter möglichst conservativ verfahren und deshalb die Jodoforminjection wenigstens zuerst versuchen soll, eventuell in Combination mit Bier'scher Stauung. Bei Erwachsenen sind partielle oder totale Resectionen eher am Platze. Am Ellenbogengelenk, an welchem die Knochen so deutlich abzutasten sind, an dem mit Röntgenbild so leicht die genaue Localisation der häufigen primären ostalen Tuberculose festzustellen ist, sind chirurgische Eingriffe verhältnissmässig leichter als an anderen Gelenken vorzunehmen. Kleinere Eingriffe zur Beseitigung cariöser Stellen am Knochen, wie Auskratzungen, lassen sich am Ellenbogengelenk leicht ausführen, und sowohl König wie Kocher, die beiden eifrigsten Vertreter der operativen Therapie tuberculöser Ellenbogengelenkerkrankungen, empfehlen derartige cariöse Knochenherde frühzeitig zu eröffnen und auszulöffeln. Dabei ist es zweckmässig, wenn noch keine Fisteln bestehen, nach dieser Auskratzung der Knochenherde, Entfernung der Sequester und Bestreuen der Höhle mit Jodoform, die Hautwunde wieder zu schliessen, um möglichst eine Heilung per primam zu erzielen und eine secundäre Infection auszuschliessen, die oft die tuberculöse Erkrankung complicirt.

Ist durch einen derartig kleinen Eingriff der Process nicht zu beschränken, weil die Gelenkerkrankung schon zu weit fortgeschritten ist, so sind eingreifendere Verfahren nöthig. Heutzutage befolgt man im Allgemeinen hierbei andere Regeln als früher, wo man in solchen Fällen die totale Resection nach dieser oder jener Schulvorschrift ausführte. Es ist jetzt vielmehr Pflicht des Operateurs, jede Schablone bei einer Resection zu vermeiden, und nach der Art des Falles zu individualisiren.

Für die Fälle von Synovialtuberculose genügt öfter die einfache Arthrektomie, bei der man mit einem der später bei der Resectio cubiti zu erwähnenden Schnitte das Gelenk eröffnet und das Innere der Gelenkhöhle so freilegt, dass man es bequem übersehen kann. Dann wird mit der Scheere und scharfem Löffel alles Tuberculöse, d. h. das ganze Granulationsgewebe, entfernt. Zeigt sich der Knorpel an dieser oder jener Stelle erkrankt, so wird er mit dem Messer weggeschnitten.

Ob man bei dieser Arthrektomie noch eine Partie erkrankten Knochengewebes entfernt, hängt von dem Befund nach Eröffnung des Gelenkes ab. Oefter wird man genöthigt sein, mit der Arthrektomie kleine Auskratzungen oder partielle Resectionen zu verbinden, findet sich unerwartet eine ausgedehntere Knochentuberculose vor, so ist eine mehr oder minder ausgiebige Resection nicht zu umgehen. Wegen der Art und Schnittführung bei der Resection verweise ich auf das nächste Capitel.

Hier möchte ich nur an der Hand der Statistiken aus der Klinik König's und Kocher's die Erfolge der Behandlung der Ellenbogengelenk-Tuberculose mit Resection kurz anführen.

König hat unter seinen resecirten Fällen von Ellenbogengelenk-Tuberculose:

Vollkommene Heilung . .	54 Procent,
Unvollkommene Heilung . .	8 „
Gestorben sind . . . . .	38 „

Unter den nicht total resecirten, anders behandelten Fällen:

Vollkommene Heilung . .	31,5 Procent,
Unvollkommene Heilung . .	7,5 „
Gestorben sind . . . . .	61,0 „

Zur Beantwortung der Frage über die Erfolge der operativen Eingriffe interessirt uns ausser der Heilung an sich weiter der functionelle Erfolg.

König hat unter 45 Kranken mit vollkommener Heilung nach Resectio totalis, von denen 40 nach Langenbeck'scher Resectionsmethode, 5 nach seiner Methode behandelt worden sind, 60 Procent Heilungen mit mehr oder weniger Beweglichkeit und guter Brauchbarkeit, 33 Procent mit Ankylose und befriedigender Gebrauchsfähigkeit, 7 Procent mit Schlottergelenk.

Kocher hat bezüglich der localen Resultate bei tuberculöser Ellenbogenaffection bei 64 Procent einen gebrauchsfähigen Arm und Hand auch für schwere Arbeit erzielt, bei 36 Procent nur eine Brauchbarkeit für leichte Arbeit.

So interessant diese Daten verschiedener Kliniken und einzelner Operateure sind, um sich einen Begriff von den Erfolgen der Resection zu machen, so dürfen wir doch nicht allgemeine Schlüsse daraus für die Chancen der einzelnen Eingriffe ziehen. Wir dürfen nicht vergessen, dass wir hier die Erfolge erfahrener maassgebender Chirurgen vor uns haben, deren Resultate im Allgemeinen die zur Zeit besten sind.

Darüber besteht auf jeden Fall auf Grund dieser Resultate kein Zweifel, dass trotz der guten Erfolge der rein conservativen Methode doch der Resection noch ein weites Feld bei der Ellenbogengelenk-Tuberculose übrig bleibt und dass sie dieses Feld mit Erfolg zu bewirthschaften im Stande ist. Zunächst sind es die schweren, mit hochgradiger Fistelbildung complicirten, destruierenden Formen, welche die Resection verlangen, ferner diejenigen Fälle, bei denen die conservativen Behandlungsmethoden versagen, sei es, dass der Process überhaupt nicht günstig auf die Jodoformtherapie reagirt, oder sei es, dass wegen der fungösen Form der Erkrankung das Jodoform sich nicht im Gelenk vertheilt und der Process an einer Stelle fortschreitet, während er an der anderen zur Ausheilung gelangt.

Nachdem wir kurz die Arthrektomie und die Erfolge der totalen Resection des Ellenbogengelenks kennen gelernt, bliebe noch die partielle Resection zu nennen, die bei beschränkter Knochentuberculose natürlich immer der totalen Resection vorzuziehen ist. Findet sich

zum Beispiel nach Eröffnung des Gelenkes, dass im unteren Humerusende der Hauptherd der Tuberculose seinen Sitz hat, so kann man sich auf die Resection des Processus cubitalis beschränken, umgekehrt, wenn die Ulna das Hauptdepot birgt, reseziert man das obere Ende der Vorderarmknochen und lässt den Humerus so weit als möglich intact. Bei der partiellen Resection gilt es also zu individualisiren, eine bestimmte Vorschrift hier zu geben, ist unmöglich.

Ich erwähne noch, dass man bei allen Theilresektionen und Arthrektomien, bei denen das Radiusköpfchen erhalten bleibt, möglichst

Fig. 136.



Wachstumsstörung nach Resectio cubiti vor 11 Jahren ausgeführt. 18jähriger Mensch.

auf das Gelenk zwischen Radiuskopf und Ulna zu achten hat, da hier gerne tuberculöse Herde übersehen werden.

Auch für die partiellen Resectionen gelten bezüglich der Schnitte zur Eröffnung des Gelenkes die im nächsten Abschnitt nachzulesenden Vorschriften und Rathschläge.

Wir haben somit verschiedene Behandlungsmethoden der Ellenbogengelenk-Tuberculose kennen gelernt. Welche im einzelnen Falle Aussicht auf Erfolg verspricht, lässt sich nicht a priori bestimmen. Kann man mit gutem Gewissen dazu rathen, bei allen leichteren beginnenden Formen die Jodoforminjectionsbehandlung, eventuell mit Bier'scher Stauung combinirt, zuerst anzuwenden, so lässt sich bei fortgeschrittener

Erkrankung nach den vorliegenden Berichten sicherlich auch einer frühzeitigen blutigen Therapie in Form der Arthrektomie, partieller oder totaler Resection, je nach dem Befund. das Wort reden und man kann das um so mehr, als die bei anderen Gelenkresectionen nach der Operation zuweilen auftretende und gefürchtete Miliartuberculose bei Resection des Ellenbogengelenks nach den Erfahrungen von König und Kocher niemals beobachtet worden ist.

Eines nur kann bei Kindern von der Resection, wenigstens von ausgiebiger, zurückschrecken, das sind die zuweilen hochgradigen Wachstumsstörungen.

Fig. 136 zeigt das Röntgenbild eines Armes von einem 18jährigen Menschen, bei dem im 4. Jahre wegen Tumor albus cubiti resecirt worden war. Der Arm ist bedeutend verkürzt, die Knochen, wie auf dem Bild ersichtlich, auch im Dickenwachsthum zurückgeblieben. Die kreuzweise Stellung von Ulna und Humerus ist interessant. Patient kann geringe Bewegung im Gelenk ausführen, die Hand ist intact. in ihrer Kraftleistung aber ebenso wie der ganze Arm beträchtlich herabgesetzt. Man sieht also hier, wie enorme Wachstumsstörung die Folge der Resection sein kann.

#### Literatur.

*Kocher*, Deutsche Zeitschr. f. Chir. 1893, Bl. 35. — *König*, Samml. klin. Vortr. 214. — *Andrassy*, *Bruno's* Beitr. z. klin. Chir. Bd. 2. — *König*, Arch. f. Chir. Bd. 44, 1892. — *Ders.*, Die Tuberculose der Knochen und Gelenke. Berlin 1884. — *Ollier*, Traité des résections et des opérations conservatrices qu'on peut pratiquer sur le système osseux. Paris 1885. — *Bruno*, Jodoformbehandlung tuberculöser Gelenke. 19. Congr. d. deutschen Chirurgen 1890, XIX.

### D. Operationen am Ellenbogengelenk.

#### Capitel 1.

#### Resection des Ellenbogengelenks.

Wir beschäftigen uns zunächst mit der Indication der Ellenbogengelenkresection.

Schon bei Gelegenheit der complicirten Verletzungen hatten wir bei schweren Eiterungen nach Gelenkwunden oder complicirten Fracturen von der eventuellen Nothwendigkeit einer Resection gesprochen, jedoch betont, dass die heutige Chirurgie die weitgehendsten Versuche zur Erhaltung der normalen Gelenkverhältnisse rechtfertigt. Wenn allerdings eine schwere phlegmonöse Eiterung des Gelenks sich einstellt und durch periarticuläre Entzündung und Eiterverhaltung im Gelenk trotz ausgiebiger Drainage keine Besserung zu erzielen ist, wird man auch in solchen Fällen eine Resectio partialis oder auch totalis ausführen dürfen und müssen. Häufiger wird bei schweren Schussfracturen im Kriege eine Resection als zweckmässig und nothwendig sich erweisen.

Ferner kann man bei irreponibeln Luxationen in die Lage kommen, durch Resectionen die Reposition zu ermöglichen. Schon bei den irreponibeln Luxationen haben wir diese Frage ventilirt und speciell der Resection des unteren Humerusendes nach dem Vorschlage v. Bruno's das Wort geredet.

Endlich kann sich eine Resection als zweckmässig erweisen, wenn es sich darum handelt, eine Ankylose des Gelenks zu beseitigen. Im



Allgemein wird man bei guter Stellung des Armes in rechtwinkliger Beugung die Ankylose bestehen lassen. Nur bei schlechter Stellung des Armes oder auf besonderes Verlangen eines Kranken wird man sich entschliessen, ein ankylotisches Gelenk partiell oder total zu reseciren, denn auch ein zweites Mal kann eine Ankylose das Resultat der Operation sein, dann ist nichts erreicht, oder aber es bildet sich ein Schlottergelenk, dann ist dem Patienten mehr geschadet als genützt.

Die häufigste Indication der Resectio cubiti ist die fungösetuberculöse Ellenbogengelenkentzündung. Bei der Frage nach der Art und Ausdehnung der Resection wegen Caries cubiti ist von vornherein zu betonen, dass die Ausdehnung der Erkrankung im einzelnen Fall die Operationsmethode bestimmen soll. Nach der Vorschrift aller Autoren soll man die Knochen, soweit sie nicht cariös sind, zu schonen suchen und demnach je nach Bedarf die Resection modificiren.

Von den verschiedenen Methoden der Totalresection des Ellenbogengelenkes wollen wir im Folgenden nur die Resection nach v. Langenbeck, nach Ollier und endlich nach Hüter näher besprechen.

Bei der v. Langenbeck'schen Methode wird der Arm im Ellenbogengelenk flektirt, dann um die Achse des Oberarmes so rotirt, dass das Olecranon nach oben, also der Condylus

Fig. 137.



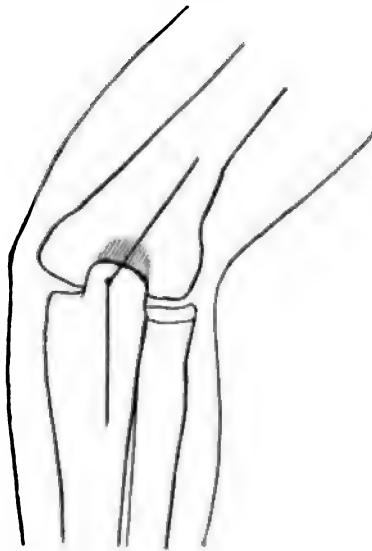

Resectionsschnitt nach v. Langenbeck.

externus nach der Seite des Patienten sieht. Der Schnitt geht über die Hinterfläche des Olecranon und soll 5 cm nach oben und unten reichen (Fig. 137). Ueber dem Olecranon sticht man in die Fossa supratrochlearis posterior ein und mit nach oben gerichteter Schneide spaltet man den Triceps in der Ausdehnung des Hautschnittes. Hierauf sucht man die Weichtheile möglichst mit einem Theil des Periostes vom Knochen abzutrennen und zwar zuerst nach dem Condylus internus zu. Entweder arbeitet man bei dieser etwas mühseligen Thätigkeit mit Pincette und Knochenmesser oder man spannt die Theile mit dem Fingernagel an und schneidet alles, was sich spannt, durch. Auf der hinteren Seite der Ulna gelingt es meist schneller mit dem Elevatorium, die Weichtheile sammt Periost abzuhebeln. Bei der Lösung der Theile aus dem Sulcus ulnaris muss man auf den Nervus ulnaris achten, um ihn unverletzt mit den Weichtheilen über den

Condylus internus hinaus zu schieben. Der Condylus internus soll dann endlich, und zwar nach v. Langenbeck's Vorschrift, subperiostal von den Ansätzen der Sehnen und Muskeln und des Ligamentum internum befreit werden.

Nachdem in dieser Weise die eine Seite des Gelenks freigelegt ist, geht man in gleicher Weise nach aussen nach dem Condylus externus zu und schiebt die Weichtheile mit einem Theil des daran haftenden Periostes bis über den Condylus externus hinüber.

Sind auch am Condylus externus die Ligamente sammt den Muskelansätzen abgetrennt, so lässt sich durch starke Flexion das Gelenk so weit zum Klaffen bringen, dass man hineinsehen kann. Die noch spannenden Partien durchschneidet man und luxirt das Gelenk. Das untere Humerusende lässt sich am besten zuerst in der Höhe der Condylen absägen, darauf stösst man das obere Ende der Vorderarmknochen hervor, während mit stumpfen Wundhaken die Weichtheile zurückgedrängt werden, und sägt so weit ab, dass das Radioulnargelenk, also das Radiusköpfchen noch mit entfernt wird. Zuweilen muss man das obere Vorderarmende wegen Raumangel vor dem Humerusende entfernen.

Es folgt nun die peinlichste Säuberung des Gelenkes mit Pincette und Cooper'scher Scheere von allen tuberculösen Massen. Eventuell muss der scharfe Löffel aushelfen. Sollte die Caries des Knochens noch weiter als die Sägefläche in den Knochen hineinreichen, so kratzt man die Höhle ordentlich aus, bis man auf gesunden Knochen stösst.

Nach Reinigung des Gelenkes wird von den meisten Operateuren das Gelenk mit Jodoformpulver bestreut, zugenäht und drainirt. Es ist zweckmässig, die Constriction vor dem Anlegen des Verbandes zu entfernen, um stärker blutende Gefässe zu unterbinden. König macht zuerst den Verband und löst dann erst die Umschnürung, die Blutung ist nach seiner Erfahrung unbedeutend. Der Arm wird beim Verband in rechtwinklige Beugung gestellt und in gewöhnlicher Weise fixirt. Schienenapparate zur Fixation von Ober- und Vorderarm in einer bestimmten Stellung, wie sie v. Eschmarch früher angegeben, sind entbehrlich, da zur Fixation die Einwickelung des Wundverbandes und Arms mit appretirter Binde, die durch Pappschienen leicht noch verstärkt werden können, genügen. Der Arm wird hochgelegt und durch Sandsäcke oder Kissen fixirt. Auch die Volkmann'sche Suspensionsschiene ist empfehlenswerth.

Die Vorschrift subperiostal zu reseciren, auf die v. Langenbeck selbst so grossen Werth legte, wird heutzutage bei der Resection weniger scharf befolgt, sondern man entfernt, unter Umständen, um nicht Krankhaftes zurückzulassen, lieber einen Theil des Periostes mit. Andererseits lässt man an den Stellen, an denen der Knochen gesund ist und das Vorhandensein gewisser Knochenstützpunkte von Wichtigkeit für die spätere Function ist, mehr als das Periost zurück. An den beiden Epicondylen entfernt man z. B. nicht mit dem Messer die Weichtheile, sondern meisselt besser eine flache Scheibe der Epicondylen ab, damit diese mit den Muskeln im Zusammenhang bleiben und den Muskeln festere Ansatzpunkte bieten. Sehr wichtig ist auch nach dieser Richtung das Conserviren eines Theiles des Olecranon, die Bildung eines künstlichen Olecranon, wie es Kocher nennt.

Kocher bildet dieses künstliche Olecranon in der Weise, dass er beim Absägen der Vorderarmknochen — Kocher bedient sich des gleich zu erwähnenden Ollier'schen Resectionsschnittes — in folgender Weise vorgeht. Er sägt zunächst die Vorderarmknochen von innen nach aussen durch und zwar so, dass der Radiuskopf vor der Ulna durchgesägt ist. Bevor die Ulna ganz durchtrennt ist, wendet er das Sägeblatt so, dass es einen Bogen in der Weise beschreibt, dass der hintere Theil des Olecranon erhalten bleibt. Es wird damit eine Art von künstlicher Fossa sigmoidea gebildet und das neue Olecranon in die Fossa supratrochlearis posterior humeri eingepasst. König hat seit Jahren denselben Effect in etwas anderer Weise zu erreichen gesucht. Er meisselt nämlich durch einige Meisselschläge die flache Aussenschale des Olecranon ab, so dass sie mit dem Triceps in Verbindung bleibt. Um diese Abmeisselung zu ermöglichen,

muss der Hautschnitt etwas mehr nach innen von dem v. Langenbeck'schen Schnitt angelegt werden. Diese Modification der Resection hat für die Streckbewegung des Armes eine grosse Bedeutung. Ausserdem ist sie, wie wir aus den Kocher'schen Ergebnissen erfahren, ein vorzügliches Mittel, um eine sonst bei totaler Resection leicht eintretende Luxation des Vorderarmes nach vorn zu vermeiden.

Fig. 138.



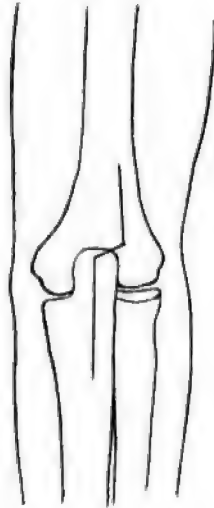

Resectionsschnitt nach Ollier.

Eine zweite, sehr beliebte Methode der Ellenbogengelenkresection geht aus von einem früher schon von Chassaignac vorgeschlagenen, später von Ollier angewandten Bajonett- oder Z-Schnitt (Fig. 138).

Der Hautschnitt soll am Aussenrande des Triceps und Innenrand des Sup. longus entlang bis zum Condylus externus verlaufen, dort biegt er gegen die Olecranonspitze ab und dann auf dem Olecranon nach abwärts. Bei einer Flexion des Arms von 45 Grad dringt man dem Schnitte folgend durch die Weichtheile bis auf den Knochen. Der Querschnitt trifft den Musculus anconaeus quartus, der von Ollier von der Tricepssehne abpräparirt wird. Hierauf wird der Tricepsansatz, um während der ganzen Zeit mit dem Periost der Ulna in Contact zu bleiben, subperiostal abgelöst. Es erscheint die gespannte Kapsel, die aber bei ihrer Freilegung an der hinteren Seite am Condylus externus und Capitulum radii möglichst intact bleiben soll. Es folgt die Freilegung der hinteren Kapselwand an der inneren Seite hinter und unter dem Condylus internus. Der Arm darf hierbei nicht zu stark flectirt sein.

Nun wird die Kapsel an der hinteren Seite excidirt und das Gelenk unter starker Flexion eröffnet. Endlich wird die vordere Kapselwand mit der Scheere entfernt und die Knochenenden, die leicht zugänglich sind, abgesägt.

Eine weitere Operationsmethode, die ebenfalls einen guten Einblick in das Gelenk gewährt und die sowohl für die totale Resection bei fungösen Entzündungen, wie für partielle Resektionen angewandt werden kann, ist der bilaterale Schnitt von Hüter.

Hüter schneidet zuerst auf die Spitze des Epicondylus internus ein, um diesen von der volaren Seite her von Ligament- und Muskelinsertionen zu befreien. Dann geht er auf der radialen Seite durch einen 8–10 cm langen Längsschnitt, der etwas oberhalb der Spitze des Epicondylus externus beginnt, unter Durchtrennung von Ligamentum laterale externum und Ligamentum annulare bis auf das Radiusköpfchen ein. Nachdem der Hals des Radius durch Messer und Elevatorium freigelegt ist, wird mit einer Stichsäge das Köpfchen entfernt.

Hat man darauf die Kapselinsertion durch den ins Gelenk eingeführten Finger angespannt und am Knochen zuerst an der Volar-, dann an der Dorsalseite durchgetrennt, so kann man das untere Humerusende nach aussen luxiren und absägen. Nun lässt sich leicht die Ulna ebenfalls herausstossen, und nachdem sie subperiostal von dem Tricepsansatz abgetrennt ist, ihr oberes Ende durch die Säge entfernen.

Zur Nachbehandlung ist zu erwähnen, dass König den Fixationsverband in Streckstellung anlegt. Nach 14 Tagen entfernt

er die Nähte, nach 4 Wochen wird der Arm, eventuell in Narkose, in Beugestellung übergeführt. Die Hand soll in Supinationsstellung festgelegt sein. Mit passiven Bewegungen soll gleich nach Heilung der Wunde im Anfang mit Vorsicht angefangen werden. Auch Elektrizität, Massage etc. thun hier gute Dienste.

Kocher legt grossen Werth auf eine exacte Nachbehandlung, die bis ins Kleinste geregelt sein muss, um einerseits kein Schlottergelenk, andererseits keine Ankylose zu erzielen.

Kocher tamponirt die Höhle aus. Nach 8 Tagen entfernt er die Tampons und nach 14 Tagen soll in der Regel die Wundheilung erreicht sein. Die erste Lage des Vorderarms nach der Operation im Verband ist sehr wesentlich für die Stellung des Vorderarms; man muss also genau darauf achten, dass keine Dislocation weder zur Seite noch nach vorne vorhanden ist, da hierdurch die Bildung eines Schlottergelenkes begünstigt wird.

Um die Zeit nach der Operation, in welcher sich ein Gelenk erst wieder allmählig entwickelt, gut auszunützen, müssen wir die Bildung des Gelenkes begünstigen. Wir dürfen also zunächst nicht frühzeitig zu ausgedehnte passive Bewegungen beginnen, sondern es ist nothwendig, mit Hilfe von Apparaten dem Gelenk nur eine Bewegungsmöglichkeit in der normalen Richtung zu geben. Das erreicht man durch Apparate, die man möglichst früh anlegen lässt und die aus zwei Hülzen für den Vorder- und Oberarm bestehen, welche durch zwei an der Aussen- und Innenseite verlaufende Stahlstreifen mit einander verbunden sind. Da diese Stahlstangen durch ein Charniergelenk in der Achse des Ellenbogengelenks stellbar sind, kann man Vorderarm und Oberarm zu einander ganz nach Belieben in Winkelstellung bringen. Die Apparate sind ähnlich denen, die auch dauernd bei Schlottergelenk getragen werden und von denen Fig. 139 ein Bild gibt. Statt des Charniergelenks kann der Vorderarm auch durch elastische Züge, die von der Oberarmhülse zu der des Vorderarms führen und dort angeknüpft sind, in beliebiger Flexionslage ohne Muskelanstrengung von Seiten des Kranken erhalten werden. Mit einem solchen Apparat versehen, kann der Vorderarm sich nur in einer bestimmten Ebene bewegen. Anfangs können die Kranken nur mit Hilfe des Apparates einige geringe Bewegungen ausführen, aber bei steter Uebung kräftigen sich die Muskeln schnell. Die knöchernen Gelenkenden passen sich infolge ihrer beständigen und gegenseitigen Berührung an einander an, um sie und zwischen ihnen bildet sich Bindegewebe, welches sie verbindet und mehr und mehr in einer bestimmten Lage fixirt.

Dadurch entsteht nach einiger Zeit eine so feste und natürliche Fixation, dass ein beständiges Tragen des Apparates überflüssig ist und derselbe nur bei schwerer Arbeit nothwendig wird. Nach längerer Zeit kann nach Kocher's Erfahrungen der Patient nicht selten ganz ohne Apparat auch schwere Arbeit verrichten. Und in der That, wenn man die Röntgenbilder der Kocher'schen Fälle, welche Oschmann reproducirt hat, ansieht, so kann man diesen Erfolg sehr wohl verstehen. Kocher hat unter 25 Totalresectionen bei 36 Procent einen für leichte Arbeit, bei 64 Procent einen auch für schwere Arbeit brauchbaren Arm erzielt.

Die Vermeidung von Schlottergelenken ist also eine Sache der Nachbehandlung. Wie man durch gute Behandlung Schlottergelenke verhindert, so kann man umgekehrt durch zu frühzeitige passive Bewegungen sicher ihre Ausbildung unzweckmässigerweise befördern.

Hat sich ein Schlottergelenk in der Form des passiven, oder was

noch unangenehmer, auch des activen Schlottergelenkes ausgebildet, so lässt sich durch dauernd zu tragende Schienenverbände, wie solche von Socin und Bidder u. A. angegeben sind, die Hand für leichte Arbeit ziemlich gebrauchsfähig machen. Fig. 139 zeigt eine derartige Schiene bei einem Schlottergelenk nach Resectio cubiti, die wegen Tuberculose ausgeführt worden ist. Zwei den Oberarm und Vorderarm umschliessende Hülsen sind durch Stahlspangen beweglich mit einander verbunden.

Fig. 139.



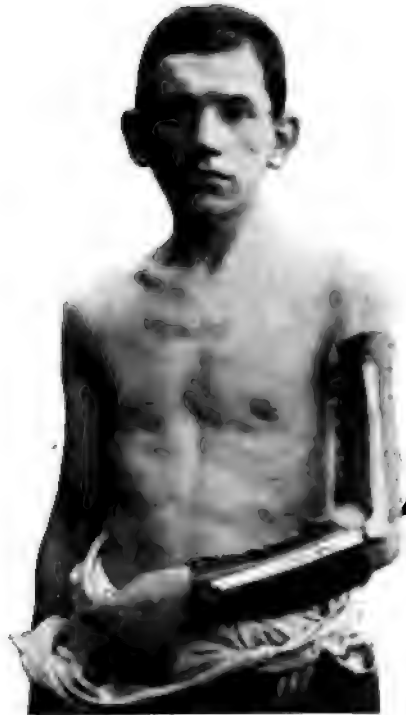

Schiene bei Schlottergelenk nach Resectio cubiti.

Durch einen Stift an dem Charniergelenk kann der Arm in jeder Stellung fixirt werden.

Die Bildung einer Ankylose soll man nach Resectio cubiti ebenso zu verhindern suchen, wie die eines Schlottergelenkes. Die Ankylose wird ja zuweilen nicht zu vermeiden sein, doch ist es immer ein mangelhaftes Resultat. Ist eine Ankylose nach Resection trotz zweckmässiger Therapie, natürlich in rechtwinkliger Beugstellung des Arms im Ellenbogengelenk eingetreten, so kann man über einen neuen Eingriff getheilte Meinung sein. Die Bildung eines Schlottergelenks nach einer zweiten Resection und die damit eintretende mangelhaftere Brauchbarkeit des Armes lässt sich nie mit Sicherheit vermeiden. Hat der betreffende Patient schwere Arbeit zu verrichten, so darf man ihm wohl stets mit Grund von einer derartigen orthopädischen Resection abrathen.

Die Frage der Resection und Resectionsmethode ist im Vorhergehenden zunächst mit Rücksicht auf die Tuberculose des Ellenbogen-

gelenks, die ja die bei weitem häufigste Veranlassung zu diesem Eingriff gibt, abgehandelt worden. Diese Vorschriften und Operationsverfahren haben aber auch Gültigkeit für alle Resectionen, die wegen anderer Ursachen ausgeführt werden. So kann man bei Resectionen wegen irreponibler Luxation z. B. den Hüter'schen bilateralen Schnitt benutzen (v. Bruns), ebenso kann man sich bei einer Resection wegen eitriger Gelenkentzündung dieser oder jener Operationsmethode bedienen. Auch ergibt sich bei Verletzungen je nach der Art der Läsion die im einzelnen Falle zweckmässigste Schnittrichtung oder Resectionsform mit entsprechender Modification aus dem Gesagten von selbst, so dass hier Wiederholungen überflüssig sind.

Die Erfolge der Resection nach Verletzungen können, wie beistehende Abbildung beweist, sehr gute sein. Fig. 140 zeigt eine geheilte Resectio cubiti, die nach Ueberfahrunge durch einen Eisenbahnwagen ausgeführt wurde. Das Gelenk



war in ausgedehnter Weise zertrümmert. Patient kann ohne Apparat den Vorderarm halten und leichte Arbeit verrichten. Er ist wieder Bediensteter bei der Eisenbahn.

Kennt man die angeführten Operationsmethoden für die Resectio totalis des Ellenbogengelenkes, so wird man leicht im gegebenen Falle bei partieller Resection sich zurechtfinden und eine der Methoden entsprechend modificiren. Es ist schon bei der klinischen Besprechung der Tuberculose auf die Zweckmässigkeit partieller Resection mit Rücksicht auf die Häufigkeit der primär ostalen Form der Tuberculose am Ellenbogengelenk hingewiesen worden. Anzurathen ist auch bei theilweisen Resectionen sich der für die Resectio totalis angegebenen Schnittführungen zu bedienen, um auch hier einen freien Einblick ins Gelenk zu haben und sicher alles Krankhafte entfernen zu können. Zur Vornahme kleinerer Operationen, Synovektomien, Arthrektomien ist eine weitere übersichtliche Eröffnung des Gelenkes ebenfalls nicht zu umgehen. Hierfür bietet auch eine gute Uebersicht eine noch zu erwähnende Form der Eröffnung des Gelenks nach Tiling.

Fig. 140.



Resectio cubiti nach Ueberfahren durch einen Eisenbahnwagen.  
(Beobachtung von Schreiber.)

Man macht einen Bogenschnitt, der am Radiohumeralgelenk beginnt, das Olecranon so weit nach oben umkreist, dass der Triceps in seinem musculären Theil durchtrennt wird. Der Schnitt endet unter der Gelenklinie von Humerus und Ulna. Der Tricepsstumpf wird umgeschlagen und nach abwärts gezogen, Nervus ulnaris bei der folgenden Präparation herausgehoben und nach innen verschoben, dann die Epicondylen, wie oben erwähnt, abgemeisselt und dadurch das Gelenk weit eröffnet. Man kann in dieser Weise das Gelenk völlig übersehen. Die Synovialis und Kapsel werden exstirpirt. Zum Schluss werden die Epicondylen durch Nähte an ihrer normalen Stelle fixirt und der Triceps wieder vernäht. Von Wichtigkeit bei der Nachbehandlung ist frühzeitige Bewegung zur Vermeidung einer Ankylose. Man kann natürlich mit einer solchen Synovektomie und Arthrektomie jede Form der partiellen Resection je nach Bedürfniss verbinden.

## Capitel 2.

### Exarticulation im Ellenbogengelenk.

Die Exarticulation ist nothwendig bei totaler Zertrümmerung oder sonstigen schweren Verletzungen des Vorderarms, wie sie durch Trans-

missionen und Maschinen nicht selten vorkommen; ferner bei ausgedehnter Weichtheilverletzung, wenn die Vorderarmknochen mehr oder minder vollständig entblösst sind. Zwar können mit Thiersch'schen Transplantationen oder Lappenbildung von der Brust oder dem Bauch ausgedehnte Weichtheil- und Hautdefecte gedeckt werden, doch hat die conservative Chirurgie natürlich auch hier ihre Grenzen. Wesentlich ist für die Frage der Conservirung oder Exarticulation des Vorderarms in erster Linie die Verletzung der Gefässe. Man kann in Fällen, wo man zweifelhaft ist, ob Gangrän eintritt oder nicht, unter Umständen warten, bis die Gangrän deutlich wird, und dann erst exarticuliren. Alte und elende Menschen soll man nicht hochgradiger und lang dauernder Eiterung aussetzen, sondern lieber zeitig bei derartigen Kranken exarticuliren.

Auch bei septischen, phlegmonösen Processen, besonders bei den malignen Formen der diabetischen Gangrän, ist die Exarticulation öfter angezeigt und soll besonders in den letzteren Fällen sofort vorgenommen werden, wenn der Process progredient erscheint und hohes continuirliches Fieber vorhanden ist. Man kann bei diabetischer Phlegmone, bei der sich oft schnell diffuses Oedem über den ganzen Arm verbreitet, noch im Bereich des Oedems operiren, ohne fürchten zu müssen, dass der Process an dem noch ödematösen Stumpf weiter schreitet. Das Oedem geht, wie man das auch bacteriologisch nachweisen kann, der Invasion der Bacterien in die Gewebsspalten voraus.

Die Schulmethode der Exarticulation ist folgende:

Die linke Hand des Operateurs fasst den Vorderarm; die rechte, das Messer haltende Hand, fühlt nach den beiden Epicondylen und markirt sich 2 cm unterhalb dieser den Anfang und das Ende des vorderen Hautmuskellappens. Der vordere Lappen, zuerst im Hautschnitt angezeichnet, muss eine fast viereckige Form haben, um später den breit vorspringenden Proc. cubitalis bedecken zu können. Aus demselben Grunde darf auch der Schnitt nicht an den Epicondylen beginnen, sondern erst 2 cm unterhalb der Epicondylen, weil dort erst der Gelenkspalt liegt. Nachdem der Hautschnitt angezeichnet, verbindet man die Schnittpenden durch einen halb-zirkelförmigen hinteren Schnitt. Nun präparirt der Operateur, während der Assistent mit Haken den vorderen Lappen nach oben zieht, den Lappen so weit zurück, bis die Gelenkkapsel vorn freiliegt. Das Radiusköpfchen fühlt man leicht und geht über demselben ins Gelenk, schneidet die Gelenkkapsel an der vorderen Seite und die Seitenbänder durch. Darauf luxirt man den Vorderarm durch Hyperextension, so dass das Olecranon vor die Trochlea tritt, trennt den Tricepsansatz durch und geht in dem an der hinteren Seite des Vorderarms angezeichneten Hautschnitt heraus.

Zu unterbinden ist die Arteria cubitalis oder eventuell die Radialis und Ulnaris, wenn die Theilung höher stattgefunden hat, und kleinere Aeste des Rete articulare.

Statt des vorderen Lappenschnittes kann man auch mit Zirkelschnitt und nachheriger Manschettenbildung die Haut des Vorderarmes bis zur Höhe der Gelenkspalte zurückpräpariren. Manche Operateure empfehlen den Proc. cubitalis theils wegen der leichteren Deckung, theils weil dadurch die Gelenksynovialis beseitigt wird, zu entfernen, jedoch ist diese Entfernung unnöthig. Das Erhalten des Processus cubitalis ist für das Anbringen und den Halt einer Prothese von grosser Bedeutung.

#### Literatur.

*Siehe Literatur bei Tuberculosis cubiti.*

## II. Verletzungen und Erkrankungen der Haut und Weichtheile des Ellenbogens und des Vorderarms.

### Capitel 1.

#### Verletzungen und Erkrankungen der Haut.

Die Hautwunden am Vorderarm in Form von Schnitt-, Riss-, Biss- und Quetschwunden sind wegen der leichten Verbreitung von Infectionsträgern zwischen und in den Muskelinterstitien des Vorderarms nicht ungefährlich und bedürfen schon aus dem Grunde einer exacten anti- und aseptischen Behandlung. Das Umschneiden der Wundränder, die Reinigung von Schmutz und Fremdkörpern, wie Glassplitter, Holz etc., muss sorgfältig vorgenommen werden. Verletzungen mit ausgedehnten Hautdefecten sind in einer so exponirten Gegend wie Ellenbogen und Vorderarm recht häufig. Bei dem modernen maschinellen Betriebe, wobei die verschiedenen Maschinenformen durch Menschenhände bedient werden, sind schwere Hand- und Armverletzungen, bei denen die Haut des Vorderarmes unter Umständen bis zum Ellenbogengelenk wie eine Manschette abgerissen wird, nicht selten. Auch Transmissionen bewirken mit Vorliebe solche Läsionen. Ferner sind es oft Verbrennungen, welche ausgedehnte Zerstörungen der Haut gerade am Arm verursachen.

Bei frischen Wunden mit kleineren oder grösseren Defecten der Haut ist es zweckmässig, den Defect sofort mit Thiersch'schen Transplantationen zu decken, wenn die Wunde nicht zu sehr verunreinigt ist. Wir haben von dieser directen Transplantation stets vorzügliche Resultate gesehen und nicht selten in kürzester Frist, in 14 Tagen bis 3 Wochen, grössere Flächen vollständig vernarbt gefunden. Auch secundäre Defecte, z. B. nach Verbrennung, lassen sich durch Transplantation schnell zur Heilung bringen.

Die Thiersch'sche Transplantationsmethode wird in der Leipziger Klinik, dem Orte der Entdeckung und der Entwicklung dieses Verfahrens, in folgender Weise geübt. Haben wir einen Defect nach Verletzung oder eine granulirende Wundfläche nach Verbrennung am Vorderarm, so warten wir, bis die Secretion und stärkere Eiterung nachgelassen hat und die Granulationen kräftig und gesund aussehen. Sind die Granulationen schwammig, weich und wuchern üppig, so ätzt man sie vorher zwei- bis dreimal innerhalb 8 Tagen mit dem Höllensteinstift.

Wenn die Wundfläche in dieser Weise vorbereitet ist, wird die obere Schicht der Granulationen flach mit einem schmalen Messer abgetragen. Ebenso zweckmässig ist aber auch, die Granulationen mit dem scharfen Löffel so weit zu entfernen, dass die oberflächliche Fascie freiliegt. Nun wird durch Compression die Blutung gestillt und während dessen dünne, mehr oder weniger grosse Epidermislapfen am Oberschenkel mit dem Rasirmesser entfernt. Steht die Blutung, so werden die Hautlapfen und Lappchen auf die Wunde gelegt und mit Protectiv Silk oder mit Staniol, was sich neuerdings gut bewährt, zugedeckt und darüber ein fixirender Deckverband angelegt. Nach 4—5 Tagen, oder bei geringer Secretion noch später, wird der erste Verband gewechselt und ein neuer

gleicher Verband angelegt. Nach 10 Tagen etwa wird trocken oder mit Salbe (Zinksalbe etc.) verbunden.

Man kann in dieser Weise enorme Flächen in kurzer Zeit zur Vernarbung bringen. Zugleich sind die Contracturen nach dieser Transplantation nicht so hochgradig, als ohne diese Art der Bedeckung.

Die beiliegenden Abbildungen von Schreiber (Fig. 141 und 142) demonstrieren das vorzügliche Resultat der Thiersch'schen Transplantation,

Fig. 141.



Spinnmaschinenverletzung mit ausgedehntem Hautdefect.  
(Beobachtung von Schreiber.)

besonders die auffallend geringe Contractur im Ellenbogengelenk und die fast vollständige Streckfähigkeit der Finger, trotzdem bei dieser Verletzung durch eine Spinnmaschine fast die ganze Innenseite des Vorderarmes und Oberarmes von Haut entblösst war und gedeckt werden musste.

Weniger empfehlenswerth und complicirter ist nach unseren Erfahrungen, solche Defecte durch Lappenplastik zu decken. Man

Fig. 142.



Spinnmaschinenverletzung (Fig. 141) durch Transplantation nach Thiersch geheilt.

kann nach Krause's Vorschrift dazu Lappen von entfernten Körpertheilen entnehmen, und nachdem das subcutane Fettgewebe säuberlich davon entfernt ist, diese auf die angefrischte Wundfläche verpflanzen, doch eignen sich solche Lappenbildungen mehr für Unterschenkel und Fuss als für die obere Extremität, höchstens kann man sie an Stellen, welche äusseren Läsionen mehr ausgesetzt sind, wie die Olecranonogegend, verwerthen, da an solchen Stellen die dünne Haut nach Thiersch'scher Transplantation sich zuweilen als nicht widerstandsfähig genug erweist.

Endlich lässt sich eine Bedeckung noch in der Weise herbei-

ihren, dass man den Vorderarm unter einem in entsprechender Höhe n Thorax oder Abdomen losgelösten brückenförmigen Lappen durchhieht und fixirt. In dieser Stellung bleibt der Arm etwa 3—4 Wochen liegen, dann werden die Lappenansätze losgetrennt und die Deckung t vollendet.

Fig. 143.



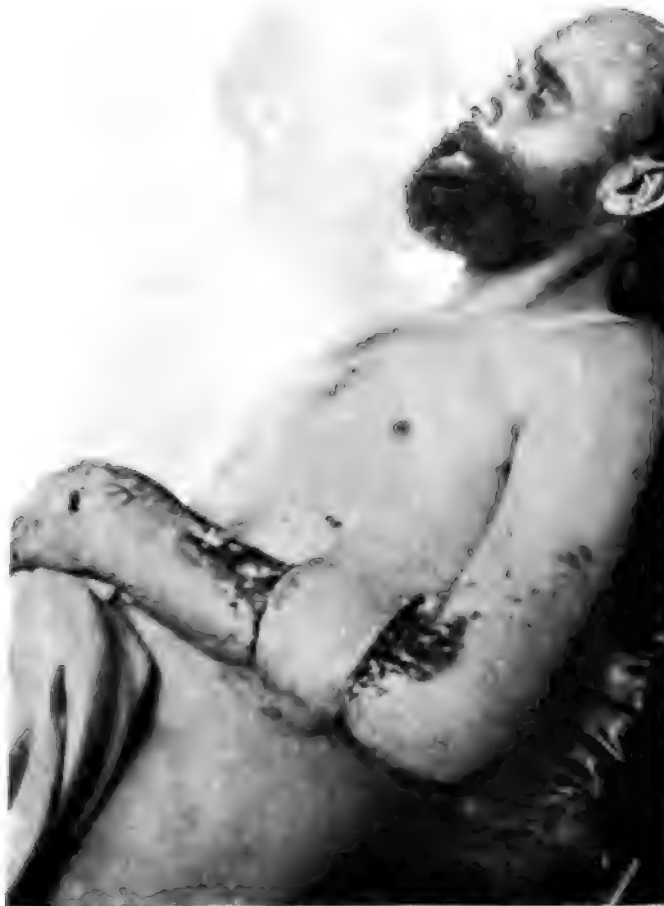

Maschinenverletzung. Deckung durch einen brückenförmigen Lappen.  
(Beobachtung von Schreiber.)

Fig. 143 zeigt die Lage des Arms und einen solchen brückenförmigen Lappen, Fig. 144 den Kranken nach der Heilung mit guter Beweglichkeit der Finger.

Wenn auch die Lappendeckung und Thiersch'sche Transplantation wohl im Stande ist, grössere Hautdefecte zur Heilung zu bringen, so ist sich doch eine Narbencontractur bei grösseren Defecten nur schwer vermeiden. Solche Narbencontracturen, von denen Fig. 145 ein typisches Bild wiedergibt, bringen Vorderarm und Hand je nach dem Sitz der Verletzung in die sonderbarste Stellung, oft sind es



Flexions-, oft Extensionscontracturen, die die Bewegungen der Hand und Finger stark beeinträchtigen können.

Um solche Narbencontracturen soweit wie möglich zu beseitigen,

Fig. 144.



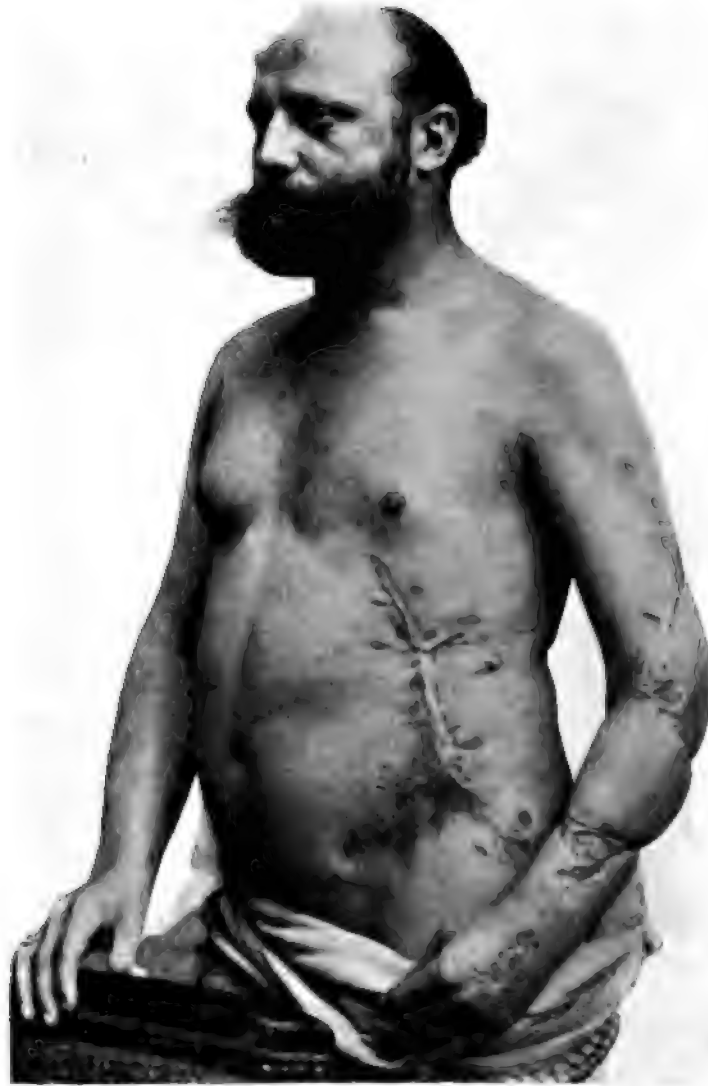

Maschinenverletzung (Fig. 143) nach der Heilung.

sind blutige Eingriffe nicht zu umgehen. Zwar kann man durch gymnastische Uebungen ganz allmählig eine Besserung und Dehnung der Narben erreichen, doch sind quere Incisionen in die Narbe mit gewaltsamer Dehnung in Narkose und folgender Transplantation nothwendig. Die Einschnitte in solche Narben, deren Wirkung man

durch die Einpflanzung gestielter Hautlappen, die man vom Oberarm nimmt, noch erhöhen kann, sind in solchen Fällen je nach der Richtung und Grösse der Narbe zu modificiren.

Auch permanente Extension am Vorderarm, wie sie Schede empfohlen hat, kann eine allmälige Streckung bei Contracturen herbeiführen. Man legt zu dem Zweck Heftpflasterstreifen an der Volar- und Dorsalseite des Vorderarms an und lässt durch Gewichte einen Zug ausüben. Durch diesen gleichmässigen Zug wird die Haut des Oberarms mehr und mehr nach abwärts gezogen und vermöge ihrer Verschiebbarkeit und Dehnungsfähigkeit mit zur Deckung der Ellenbogengegend etc. verwendet. Solche Narbencontracturen bedürfen einer langen Nachbehandlung und Controlle, da sonst Recidive unvermeidlich sind.

Entzündungen und Phlegmonen am Vorderarm schliessen sich oft an Verletzungen des Vorderarms an, sind aber bei weitem

Fig. 145.



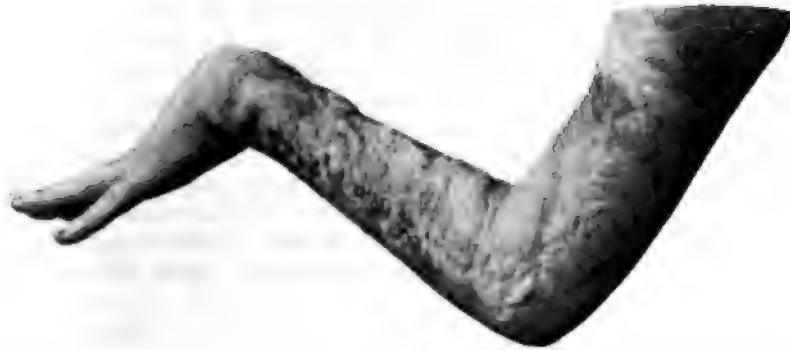

Narbencontractur nach Verbrennung. Deckung mit Thiersch'scher Transplantation.

häufiger fortgeleitet von Entzündungen der Finger, meist Panaritien. Bei einfacher Lymphangitis zeigen sich an der Volarseite die röthlichen Lymphstränge mit secundärer Schwellung der Cubitaldrüsen und eventueller secundärer Schwellung der Achseldrüsen. Das Zurückgehen solcher Lymphangitiden erreicht man durch einfache Ruhelagerung des Armes und Anlegen eines feuchten Verbandes. Sehr vortheilhaft ist die Volkmann'sche Suspension für diese Entzündung. Man lagert den Arm auf der Volkmann'schen Suspensionsschiene, die man mit ihrem vorderen Ende an einem Galgen festbindet und dadurch in der Schwebe hält.

Bei subcutanen und tieferen Phlegmonen, sei es dass sie von Panaritien fortgeleitet sind, oder sich an Vorderarmwunden anschliessen, ist eine zeitige Incision mit ausgedehnter Drainage und Hochlagerung des Armes nothwendig, um ein Fortschreiten der Eiterung zu verhindern. Schreitet die Entzündung in seltenen Fällen auf das Ellenbogengelenk über, so ist eine ausgiebige Drainage des Gelenkes am Platze. Diejenigen Phlegmonen und secundären Gelenkentzündungen, die sich an acute Osteomyelitis der Vorderarmknochen anschliessen, werden uns später noch kurz beschäftigen. Da die Lymph-

angitiden gern den Gefässen, besonders den Hautvenen folgen, findet man bei schwerer Infection zuweilen ausgedehnte Thrombosirung meist der oberflächlichen Venen, die mit eitrigen Thromben gefüllt erscheinen. Das klinische Bild der bei dieser eitrigen Thrombosirung unter Schüttelfrösten einsetzenden Pyämie macht auf eine derartige Infectionsquelle im Gefässsystem aufmerksam. Trendelenburg hat in einem solchen Falle, fussend auf den guten Erfahrungen, die man durch Unterbindung der Vena jugularis bei Sinusthrombose gemacht hat, versucht, durch Exstirpation der eitrig thrombosirten oberflächlichen Hautvenen die Infectionsquelle der Pyämie auszuschalten, doch war die Allgemein-infection in dem Fall schon zu weit vorgeschritten. Patient starb.

Von entzündlichen Erkrankungen der Haut des Vorderarms und Ellenbogens sollen hier nur wenige erwähnt werden, die für den Chirurgen Bedeutung haben. Die eigentlichen Hautaffectionen, wie Psoriasis, Herpes tonsurans etc., gehören nicht in dieses Handbuch. Zuweilen sieht man Milzbrandinfection, die wir hier öfter zu beobachten Gelegenheit haben, am Vorderarm. So kam hier, in der Leipziger Klinik, ein Metzger zur Aufnahme, der nach dem Abhäuten eines an Milzbrand verstorbenen Thieres beide Vorderarme mit etwa 20 Milzbrandpusteln besetzt hatte. Gründliche Kauterisation mit dem Paquelin'schen Thermokauter brachte Heilung.

Ferner ist für den Chirurgen noch von Interesse, dass bei Paraffinarbeitern, die oft chronische Ekzeme am Vorderarm haben, sich zuweilen Carcinome am Vorderarm entwickeln, wie uns dies v. Volkmann und Andere gelehrt haben. Inwiefern ein Zusammenhang dieser Carcinome mit dem Ekzem und indirect der Beschäftigung mit bestimmten Producten der Theerdestillation besteht, harret noch der Aufklärung.

## Capitel 2.

### Verletzungen und Erkrankungen der Sehnenscheiden und Schleimbeutel.

Treffen die Wunden im Bereich der unteren Partien des Vorderarmes die Sehnen der Vorderarmmusculatur, so müssen durchtrennte Sehnen wieder vereinigt werden. Auf die Methode der Sehnennaht gehe ich hier nicht näher ein, da bei dem Capitel Handverletzungen diese Frage ausführlicher erledigt wird. Es versteht sich von selbst, dass die Desinfection und Reinigung der Wunden hier, speciell bei Sehnenverletzungen, äusserst sorgfältig ausgeführt werden muss, da nur bei aseptischem Heilverlauf die Sehnen durch die Naht verbunden bleiben, während die Nähte bei einer Eiterung gewöhnlich durchschneiden und die Sehnenstümpfe sich zurückziehen. Auch sind die secundären Verwachsungen der Sehne mit der Umgebung nach einer eitrigen Entzündung so hochgradig, dass selbst langdauernde energische maschinelle Nachbehandlung die Sehnen nicht mehr zu lösen im Stande ist.

Um die Sehnenenden, die zu einander gehören, zu finden und die entsprechenden Stümpfe zu vereinigen, ist die Kenntniss der normalen

Anatomie unbedingtes Erforderniss. Sind die centralen Stümpfe stark zurückgezogen, so muss man durch eine Längsincision in der Achse des Vorderarmes die Sehnenenden aufsuchen. Zweckmässig ist es, durch eine elastische Binde die Vorderarmmuskulatur vom Ellenbogen nach abwärts einzuwickeln. Man schiebt durch diese Constriction das centrale Ende nach vorne oft bis in die äussere Wunde hinein. Das periphere Ende drängt man sich durch starke Beugung oder Ueberstreckung der Hand, je nachdem die Beuger oder Strecker durchtrennt sind, in die Wunde hinein. Als Nahtmaterial bei den Sehnennähten bedienen wir uns nur der Seide. Betreffs der Nachbehandlung ist zu bemerken, dass nach 14tägiger Ruhestellung in einer Position, in der die genähten Sehnen möglichst entspannt sind, allmähig durch active und passive Bewegungen dafür gesorgt werden muss, dass die Sehnen nicht mit der Umgebung der Nahtstelle verwachsen und dass die Beweglichkeit von Hand und Finger eine möglichst normale wird.

Das für den Chirurgen enorm wichtige Capitel der Sehnenscheidenentzündung soll hier nur kurz berührt werden, da das Capitel Hand sich mit der Tendovaginitis ausgiebig zu beschäftigen hat und die meisten derartigen Entzündungen von den Sehnenscheiden der Hand und Handwurzel fortgeleitet sind. Die lockeren dünnen Scheiden, in denen die Sehnen am Vorderarm gleiten, gestatten jeder Entzündung, sich am Vorderarm diffus auszubreiten und in den Muskelinterstitien weiter zu kriechen. Zur Beschränkung solcher tiefen Vorderarmphlegmonen sind reichliche und zeitige Incisionen mit Drainage nothwendig.

Eine wegen ihrer charakteristischen Symptome eigenartige Entzündung, die die Sehnenscheiden des Vorderarms mit Vorliebe befällt, ist die Tendovaginitis crepitans oder sicca. Die Sehnenscheide lagert bei dieser Entzündungsform auf ihrer Innenfläche Fibrin ab. Die Bewegungen der Finger und Hand werden schmerzhaft, und legt man die Hand auf die schmerzhafte Region, so fühlt man ein reibendes, dem Lederknarren ähnliches Geräusch, wie bei Pleuritis sicca, das man auch manchmal hören kann. Diese Entzündung ist meist die Folge von Ueberanstrengung, besonders von sonst ungewohnter Handarbeit. Mit Vorliebe sind die Sehnen auf der Rückseite des Vorderarms, speciell die Extensoren des Daumens befallen. Ruhigstellung des Armes verbunden mit feuchter Einwicklung beseitigt die Entzündung oft in kürzester Zeit.

Von entzündlichen Affectionen in der Gegend des Ellenbogengelenks bedürfen noch die Entzündungen der Schleimbeutel einer kurzen Erwähnung. Am Ellenbogengelenk sind zwei Schleimbeutel von Wichtigkeit, nämlich einer über dem Olecranon, Bursa olecrani, und ein tiefer unter der Bicepssehne, auf der Tuberositas radii gelegener. Die anderen Schleimbeutel sind klein und nicht constant.

Die Bursitis olecrani kann als acute Entzündung nach Verletzungen auftreten und ist charakterisirt durch eine circumscripte, schmerzhafte und geröthete Anschwellung über der hinteren Fläche des Olecranon. Die scharfe Begrenzung der Schwellung an dieser Stelle, die Schmerzhaftigkeit, ferner die Nichtbetheiligung des Gelenkes, die sich durch die normale Bewegungsfähigkeit erkennen lässt, weist auf

die Schleimbeutelkrankung hin. Leichtere Entzündungen gehen unter feuchter Einwicklung zurück, eitrige müssen incidirt und drainirt werden oder der Schleimbeutel wird exstirpirt.

Die chronische Form der Schleimbeutelentzündung, das Hygrom, tritt auch am Olecranon als Berufskrankheit wie manche Hygrome anderer Körperregionen auf. Gewöhnlich sind es Bergleute, die im Schacht arbeiten, Böttcher oder Lederappreteure, die durch eine bestimmte Art ihrer Thätigkeit, bei der die Gegend des Olecranon häufigeren Schädigungen ausgesetzt ist, von solch chronischer Entzündung der Bursa olecrani befallen werden. Zweckmässig ist es, die Hygrome zu exstirpieren und damit Recidiven, die nach alleiniger Incision zuweilen auftreten, vorzubeugen.

Die Bursa olecrani kann auch in seltenen Fällen tuberculös erkranken, es können sich ferner bei Gicht harnsaure Salze in ihr ablagern. Auch in diesen Fällen wird Exstirpation des Schleimbeutels angebracht sein.

Tritt bei Traumen ein Bluterguss in den Schleimbeutel ein, so dass ein Hämatom entsteht, so findet man eine pralle Geschwulst, die gleich einem Gummiball elastisch ist. Das Hämatom geht meist von selbst zurück.

Unterhalb des Tricepsansatzes am Olecranon findet man in seltenen Fällen einen kleinen Schleimbeutel, der aber ebenso wie die auf den Epicondylen vorkommenden nicht von Bedeutung ist.

Ein tiefer Schleimbeutel findet sich endlich unter dem Bicepsansatz auf der Tuberositas radii. Derselbe ist gewöhnlich nur klein und seine Erkrankung wegen der tiefen Lage schwer zu erkennen. Durch plötzliche Muskelaction des Biceps können Blutungen in den Schleimbeutel erfolgen, so dass eine pralle Füllung des Beutels und aussen fühlbare Schwellung eintritt. Schmerzen an der bezeichneten Stelle des Radius, leichte Functionsstörung und Empfindlichkeit bei Pro- und Supination sollen auf die Erkrankung und Läsion des Schleimbeutels hinweisen.

### Capitel 3.

#### Verletzungen und Erkrankungen der Gefässe des Ellenbogens und Vorderarms.

Die Arteria cubitalis sowie ulnaris und radialis werden in der Regel bei Verletzungen am Ort der Läsion aufgesucht und unterbunden. Unterbindung am Orte der Wahl central von der Verletzungsstelle wird nur sehr selten sich als nothwendig erweisen.

Die Arteria cubitalis war häufiger Verletzungen ausgesetzt bei der früher gebräuchlichen Methode des Aderlasses mit dem Schnepper. Traf der Schnepper die Vena mediana, die er eröffnen sollte, zugleich mit der Arteria cubitalis, so bildete sich zuweilen ein Aneurysma arteriovenosum, d. h. eine sackförmige Höhle, die mit der Vena mediana und mit der Arteria cubitalis communicirte.

Die Venaesectio, der Aderlass, wird heutzutage bekanntlich weit weniger häufig angewendet als früher, wo die lebensrettende Kraft desselben bei den verschiedensten Allgemeinleiden, besonders Infections-



krankheiten, als gesichert galt. Bei der jetzigen Form des Aderlasses, bei der mit Scalpell und Pincette die Vena eröffnet wird, kommt eine Verletzung der Art. cubitalis wohl kaum noch vor.

Zur Erleichterung des Aderlasses umschnürt man den Oberarm mit einer leicht constringirenden Binde, die den venösen Abfluss hemmt, den arteriellen jedoch nicht stört. Dann eröffnet man, eventuell unter localer Anästhesie die äusserlich leicht sichtbare Vene und lässt soviel Blut, wie man für zweckmässig hält, herausfliessen. Man kann bei Erwachsenen ohne Gefahr 500 ccm und darüber auslaufen lassen. Wird durch Gerinnsel das Ausfliessen gestört, so kann man durch Bewegungen die Circulation wieder anregen. Nach erfolgtem Aderlass ist eine Naht gewöhnlich nicht nöthig. Ein einfacher Verband nach Beseitigung der Constriction am Oberarm genügt zur Stillung der Blutung.

Der Eingriff muss natürlich unter aseptischen Cautelen vorgenommen werden, damit keine eitrige Phlebitis entsteht.

Das Aneurysma arteriovenosum oder Varix aneurysmaticus, ist, wie erwähnt, ein sowohl mit der Vena mediana wie mit der Arteria cubitalis communicirender Sack, welchem durch die Communication mit der Arterie Pulsation mitgetheilt wird. Die Diagnose dieser früher nicht so seltenen Erkrankung ist leicht. Ebenso einfach ist die Therapie, die in der Exstirpation des Sackes mit doppelter Unterbindung des centralen und peripheren Endes von Arterie und Vene besteht.

Aneurysmen der Arterien sind am Vorderarm sonst sehr selten.

Das Venengebiet der Ellenbeuge interessirt den Chirurgen noch um deswillen, weil diese Region ausser zum Aderlass auch gern zur Kochsalzinfusion benützt wird. Die meist gebräuchliche und wohl auch empfehlenswerthere Methode der subcutanen Kochsalzinfusion wird allerdings nur in wenigen Fällen, wenn es nämlich darauf ankommt, schnell eine grössere Menge 0,9procentiger Kochsalzlösung dem Körper einzuverleiben, durch die Infusion in die Vene ersetzt werden. Wegen ihrer oberflächlichen und bequemen Lage ist die Vena mediana zur Infusion, wie sie nach starken Blutverlusten angewendet wird, sehr geeignet. Die Infusion ist sehr einfach auszuführen. Man nimmt eine feine Canüle, bindet sie in die Vena mediana ein und lässt langsam unter mässigem Druck die Lösung einlaufen. Die Wassertemperatur soll 39,0—40,0 Grad betragen.

Eine in ihrer Aetiologie und ihrem Wesen noch unaufgeklärte Erkrankung des Gefässsystems am Vorderarme ist von einigen Autoren als diffuse Gefässerweiterung am Vorderarm beschrieben worden. Es handelt sich hierbei wohl um aneurysmatische Erweiterung der Arterien und Venen. Die Venen können dabei durch directe Fortleitung des Pulses, durch die erweiterten Capillaren, arterielle Pulsation zeigen. Sind die tieferliegenden Gefässe stark betheiligt, so erstreckt sich die angiomatöse Bildung wie in einem Fall von Andry und einem in der Leipziger Klinik beobachteten über den ganzen Arm. Es fanden sich in dem Falle von Andry motorische, sensible und vasomotorische Störungen am Arm, das Leiden datirte von früher Jugend her (vielleicht angeboren). Nach der Amputation des Armes fanden sich Muskeln, Nerven und selbst die Knochen durch das Angiom verändert.

## Capitel 4.

**Verletzungen und Erkrankungen der Nerven des Ellenbogens und Vorderarmes.**

Bei dem Capitel Fracturen und Luxationen haben wir mehrfach Gelegenheit genommen, auf Nervenverletzungen hinzuweisen, die durch bestimmte Dislocationen der Bruchstücke oder auch durch das einwirkende Trauma hervorgerufen werden. Bei der *Fractura supracondylarica*, bei der T- und Y-förmigen Fractur des unteren Humerusendes wird der Nervus medianus zuweilen in der Ellenbeuge gequetscht oder zerrissen. Bei den Fracturen des Radiusköpfchens und *Condylus externus* kann der Radialis in Mitleidenschaft gezogen werden, bei den Verletzungen des *Condylus* und *Epicondylus internus* der Nerv. ulnaris leiden.

Ferner können durch Schnitt- und Hiebunden, wie durch ausgedehnte Weichtheilzerreissung die Nerven an den verschiedensten Stellen durchtrennt werden. Je nach ihrer mehr oder weniger geschützten Lage sind sie solchen Traumen seltener oder häufiger ausgesetzt. So ist z. B. die oberflächliche Lage des Nervus ulnaris im *Sulcus ulnaris* hinter dem *Epicondylus internus* die Ursache, dass hier Traumen den Nerv leicht treffen und lädiren.

Je nach der vorhandenen totalen Zerreißung und Durchtrennung des Nerven oder leichteren Quetschung sind die Symptome der Lähmung vollständig oder unvollständig.

Wir beginnen mit den Verletzungen des Nerv. radialis.

Der Nervus radialis versorgt in seiner Eigenschaft als Bewegungsnerv der Hand die Extensoren der Hand, den *M. supinator brevis* und *M. brachioradialis*, sowie die Extensoren aller Grundphalangen der Finger; am Daumen wird auch die Streckung der Endphalangen durch den Radialis ermöglicht.

Bei Lähmung des Nervus radialis hängt die Hand bei horizontal gehaltenem Vorderarm schlaff herunter und kann nicht gehoben werden. Die Finger können nicht gestreckt werden. Werden jedoch die Grundphalangen künstlich fixirt und extendirt, so ist auch eine Streckung der II. und III. Phalanx möglich (N. ulnaris).

Da infolge des Herabhängens der Hand bei der Radialislähmung die vom Nervus medianus versorgten Flexoren nicht so kräftig wie normal wirken können, so kann auch eine Schwäche in diesem Gebiet vorgetäuscht werden. Bringt man die Hand jedoch in Streckstellung, so verschwinden die scheinbaren Lähmungen. Auch Abductions- und Adductionsbewegungen der Hand sind schwächer als gewöhnlich.

Die sensiblen Störungen, die nach Verletzungen des Nervus radialis auftreten, sind nicht so constant wie die motorischen. Es ist durch vielfache Erfahrung bestätigt, dass das Gefühl in dem vom Radialis versorgten Hautbezirk auch nach totaler Durchtrennung des Nerven wenig oder selbst gar nicht gestört sein kann, da durch Anastomosen mit dem Ulnaris oder Medianus eine Leitung sofort wiederhergestellt wird. Zuweilen tritt diese vicariirende Leitung sofort ein, zuweilen dauert es mehrere Stunden und Tage, bis die Störung ausgeglichen. Dauert der Ausgleich längere Zeit, so kann man oft nachweisen, dass die anästhetische Zone

mäßig kleiner wird, indem die Sensibilität von der Peripherie aus nach dem Centrum zu langsam wiederkehrt. Die Zone, welche also vom Ulnaris-Medianusgebiet am meisten entfernt ist und am schwersten versorgt werden kann, bleibt am längsten unempfindlich, und das ist eine Region am Dorsum der Hand zwischen dem 1. und 2. Metacarpus, auf Fig. 146 durch doppelte Schraffurung angezeigt.

Der Nervus radialis theilt sich vor dem Condylus externus in einen tiefen oberflächlichen Ast. Der tiefe durchbohrt den M. supinator brevis, schlägt um den Hals des Radius herum, versorgt die Streckmuskeln am Vorderarm und sendet den Nervus interosseus posterior sive externus bis zur Kapsel des Handgelenks. Der oberflächliche Ast nähert sich unterhalb der Ellenbogenbeuge, verdeckt durch den M. supinator longus der Art. radialis, an deren Aussenseite bis zum Handgelenk zu liegen und dort die Haut der dorsalen Seite der Hand in der in Fig. 146 erkenntlichen Ausdehnung versorgen.

Je nachdem also der Nervus radialis am Ellenbogengelenk als ganzer Nerv oder in einem seiner Aeste getrennt ist, werden die Störungen wechseln: Läsion des tiefen Astes findet sich die Lähmung der Streckmuskulatur am Vorderarm, bei Verletzung des oberflächlichen Astes bezeichnete Anästhesie mehr oder minder vollständig. Die Naht des Nervus radialis am Oberarm sehr einfach und, da der Nerv von einer beträchtlichen Stärke ist, ist schwer auszuführen. Die Naht der einzelnen Aeste nach der Theilung ist schwieriger. Eine Naht des Nervus radialis der unteren Hälfte des Vorderarmes auszuführen, ist nicht mehr von Nöthen, da der Nerv von dort ab, wenn er seine Muskeln abgegeben, keine wichtigere Function mehr zu besorgen hat.

Ist eine Restitution der Nervenleitung aus irgend einem Grunde nicht möglich oder trotz der Naht nicht erzielt, so kann man dem Patienten bei Lähmung des Nervus radialis durch Apparate helfen, die den Zweck verfolgen, die Hand und Grundphalangen der Finger zu strecken und damit den Beugern und Streckern der Endphalangen ihre Function zu ermöglichen.

Unter Anderen hat Heusner einen Apparat angegeben. Derselbe besteht aus einer Kapsel, die auf der Beugeseite des Vorderarms eine Stahlsperre birgt, die den Vorderarm und Hand bis zu den Fingerwurzeln umfasst. Das Handgelenk wird in leichter Streckstellung festgestellt. Der Metacarpus des Daumens frei. Ueber die Dorsalseite der Vorderarmkapsel führen vier Gummischnüre, welche in breiten Gummibändern auslaufen, die wie kleine Halsbänder um die Glieder der Finger gelegt sind. Diese Zugschnüre sind unter Ledercouliessen durchgeführt und halten die Grundphalangen der Finger in Streckstellung. Mit dem Apparat ist die Hand zu kleineren Hantirungen befähigt.

Fig. 146.



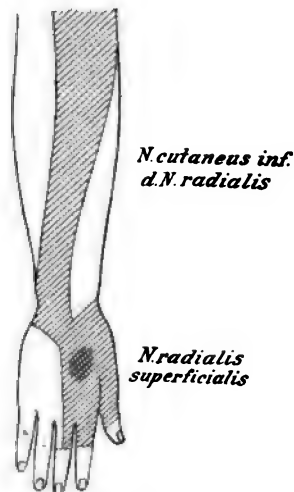

Verbreitungsbezirk des N. radialis an der Aussenseite der Hand.

Die Verletzungen des Nervus medianus, welche am häufigsten zur Nerven-naht Veranlassung geben, sind Schnitt- und Hieb-wunden an der volaren Seite des Vorderarms oberhalb des Handgelenks.

Der Nervus medianus verläuft im Sulcus bicipitalis internus an der vorderen Seite der Art. brachialis, oberhalb des Ellenbogens an deren inneren Seite unter dem M. pronator teres und M. radialis internus zur Mittellinie des Vorderarmes, wo er zwischen M. radialis internus und flexor digitorum sublimis der Hand zustrebt, um mit den Sehnen der Finger unter dem Lig. carpi transversum zur Palma manus zu ziehen.

Er innerviert als Bewegungs-nerv alle Muskeln der Beugeseite des Vorderarmes, ausser dem vom N. ulnaris versorgten Flexor carpi

Fig. 147.



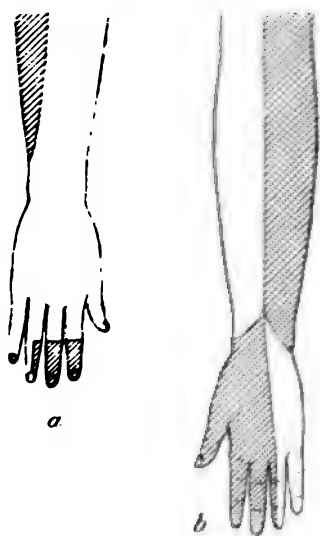

Verbreitungsbezirk des N. medianus  
a Dorsum, b Vola manus.

Fig. 148.



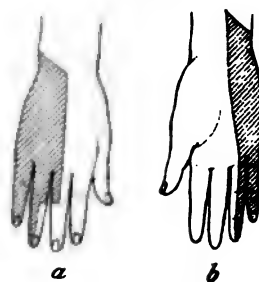

Verbreitungsbezirk des N. ulnaris  
a Dorsum, b Vola manus.

ulnaris und einem Theil des Flexor digitorum profundus. Ausserdem wird von den Muskeln des Daumenballens der Abductor, der Flexor brevis und Opponens pollicis, endlich die zwei, eventuell drei M. lumbricales von ihm versorgt. Der N. medianus ist der Hauptbeuger der Hand und der Finger. Nur ein kleiner Theil der Beuger wird vom N. ulnaris innerviert. Dem N. medianus liegt ferner die Opposition und Flexion des Daumens ob, sowie die Pronation der Hand. Demnach ist die volle Beugung von Hand und Finger bei Läsion des Nerven gehindert, die Daumenbewegungen sind schwer beeinträchtigt. Da nur der Adductor, als Muskel, der vom Ulnaris versorgt wird, contrahirt wird, stellt sich der Daumen extendirt und adducirt, also in eine Linie mit den anderen Fingern, so dass die Hand den Charakter der Affenhand trägt.

Die Störungen der Sensibilität erstrecken sich auf die durch die Zeichnung Fig. 147 erkennbare Region. Die Anästhesie ist bei Verletzungen auch hier in nicht stets gleicher Ausdehnung vorhanden.

Die Verletzungen des Ulnaris durch ähnliche Traumen wie die des Medianus sind nicht selten. Eine Prädispositionsstelle ist der Sulcus

aris am Ellenbogengelenk, wo der Nerv gleich gegen den unterliegenden Knochen gedrückt werden kann und äusseren Schädlichkeiten gegen seiner oberflächlichen Lage leicht ausgesetzt ist.

Der *N. ulnaris* verläuft durch die Rinne zwischen *Epicondylus inter-humeri* und *Olecranon* im *Sulcus ulnaris*, durchbohrt den *Musculus cor carpi ulnaris* und geht zwischen diesem und *M. flexor digit. profundus* nach innen von der *Art. ulnaris* zur Handwurzel. Ueber der Handwurzel spaltet er sich in einen volaren und dorsalen Ast; der dorsale ist sensible Nerv für die Haut des Handrückens (siehe Fig. 148). Der andere geht über das *Lig. carpi transversum* neben dem *Os pisiforme* zur Hand und bildet einen oberflächlichen und tiefen Ast, von denen der erste die Haut, der letztere die Muskeln des kleinen Fingers und zwei *pp.* einen *Lumbricalis*, die *M. interossei volares et dorsales*, *Adductor pollicis* und tiefen Kopf des *M. flexor pollicis brevis* versorgt.

Die Ulnarislähmung äussert sich in der Lähmung der *Musculi interossei*, welche die Grundphalangen beugen und die Mittel- und Endphalangen sämtlicher Finger mit Ausnahme der des Daumens strecken. Bei längerer Dauer der Lähmung bildet sich durch die Wirkung der genannten Antagonisten die Klauen- oder Krallenhand aus. Die Grundphalangen stehen dann in Ueberstreckung, die Mittel- und Endphalangen in Beugung. Ausserdem fehlt die Spreizfähigkeit der Finger, die durch die *Musculi interossei* bewirkt wird. Der kleine Finger kann nicht mehr dem Daumen entgegengestellt, opponirt (*M. opponens digit. minimi*) und nicht abducirt werden (*M. abductor digit. minimi*).

Die Störung der Daumenadduction ist schwer festzustellen, eine geringe Schwäche der Handbeugung beruht auf der Lähmung des *Flexor carpi ulnaris*.

Liegt eine Trennung der Nerven durch Hieb-, Schnitt- oder Stichwunde vor, so kann man nicht im Zweifel sein, dass die Nervennaht notwendig und sofort anzulegen ist. Handelt es sich jedoch um eine Lähmung durch Druck, wie sie bei unvorsichtiger Anwendung der Esmarch'schen Constriction vorkommen kann, oder um eine reine Quetschung des *Ulnaris* im *Sulcus ulnaris* oder des *Radialis* bei Fracturen des Radiushalses, so ist die Bestimmung der Art und Ausdehnung der Nervenverletzung oft unmöglich und ebenso die Prognose nur mit Wahrscheinlichkeit als gut oder schlecht zu stellen.

In vielen Fällen ist es bei subcutaner Läsion eben schwierig nachzuweisen, dass eine vollkommene Trennung des Nerven stattgefunden hat oder nur eine starke Quetschung, bei der ja auch die Function des Nerven völlig erloschen sein kann. Ist ein Nerv ganz durchtrennt, so treten schon nach 14 Tagen Entartungsreactionen an den vom Nerven versorgten Muskelgruppen auf; man ist dann berechtigt oder vielmehr verpflichtet, den Nerven frei zu legen und die Nervennaht vorzunehmen. Zeigt sich jedoch in anderen Fällen keine Entartungsreaction und bleibt die Lähmung doch wochenlang unverändert, so ist die Entscheidung, ob man operiren soll oder nicht, meist schwierig. Man darf wohl empfehlen, wenn die Lähmung zunimmt, auch hier sich durch Augenschein von der Art und Ausdehnung der Nervenverletzung zu überzeugen. Es lässt sich jedoch nicht leugnen, dass es auch anfangs prognostisch als ungünstig beurtheilte Fälle gibt, bei denen die Lähmungen auch ohne operativen Eingriff Verläufe von Monaten allmählig zurückgehen und verschwinden.



Bei der heutigen Asepsik ist nach meiner Meinung anzurathen, lieber nicht zu lange sich mit der Hoffnung einer Heilung ohne chirurgische Hülfe zu trösten, sondern bei Zeiten zum Messer zu greifen. Es ist selbstverständlich, dass zur Nervennaht ebenso wie zur Sehennenahnt die strengste Asepsis gehört, da eine hinzutretende Entzündung die ganze Naht illusorisch machen kann.

Hat man auf Grund verschiedener motorischer und sensibler Störung eine Leitungsunterbrechung in irgend einem Nervengebiet festgestellt, so sucht man die entsprechenden Nervenenden in der Wunde auf. Nachdem man die Enden, wenn sie unregelmässig abgerissen oder abgeschnitten sind, mit der Scheere knapp angefrischt hat, gilt es die Nervenenden so an einander zu bringen, dass sich die Nervenstümpfe beider Enden berühren. Man näht in der Weise, dass man in die Nervenscheide ein- und auf der Schnittfläche des Nerven wieder aussticht, dann in die Schnittfläche des anderen Stumpfes hineingeht und etwa  $\frac{1}{2}$  cm vom Ende entfernt wieder durch die Scheide heraussticht. Man darf den Knoten nicht zu fest zuziehen. Hat man zwei bis drei Nähte so angelegt, so kann man noch eine Entspannungsnaht anbringen, welche weiter von den Stumpfen entfernt durch die ganze Dicke des Nerven geht. Als Nahtmaterial verwenden wir in der Leipziger Klinik stets feine Seide. Nachdem die Naht vollendet ist, muss die Hand so bandagirt werden, dass die Naht entspannt wird. Drei Wochen soll die Hand ruhig liegen, dann kann man langsam mit Bewegungen anfangen.

Die Resultate der Nervennaht sind wechselnd, jedenfalls ist es unzweifelhaft, dass nach vollkommener Trennung des Nerven eine Restitutio ad integrum, also vollkommene Heilung, Bewegungsfähigkeit und Tastempfindung sich wiederherstellen können.

Die Zeit, in welcher nach gelungener Nervennaht die Bewegungen wiederkehren, soll verschieden sein, je nachdem die Naht sofort oder erst nach Verlauf einiger Zeit vorgenommen worden ist. Einzelne Angaben beziffern die Zeit auf einige Tage und Wochen. Die gewöhnliche Zeit ist aber entschieden eine weit längere, da meist erst nach etwa 6 Monaten die ersten Bewegungserscheinungen auftreten und nach 9–10 Monaten erst normale Verhältnisse wieder geschaffen sind. Während dieser Zeit soll man natürlich nicht unthätig abwarten, sondern durch Elektrizität und Massage, Bäder etc. die Atrophie der Musculatur hintanzuhalten suchen. Stellt sich die Leitung wieder her, so tritt zuerst die indirecte Bewegungsmöglichkeit durch den Willensimpuls, erst später die elektrische Erregbarkeit vom Nerven aus auf.

Schwieriger ist die Frage zu beantworten, was man am Vorderarm und Ellenbogen empfehlen soll, wenn ein Defect eines Nerven vorhanden ist, ein Stück des Nerven fehlt. Der Vorschlag, wie er am Vorderarm von Löbker und v. Bergmann, am Oberarm von Trendelenburg ausgeführt worden, nämlich durch Resection eines Knochenstückes die entfernten Nervenenden zu nähern und zu vereinigen, wird nur für Ausnahmefälle zu empfehlen sein. Man muss, wenn es nicht gelingt, durch Dehnung die Nerven zu vereinigen, durch die Bildung seitlicher Lappchen, die man am Ende des Nervenstumpfs theilweise ablöst und umklappt, sich helfen (Fig. 149). Es sind an Thieren mit den verschiedensten Mitteln (entkalkten Knochenröhrchen, Nerven-

stücke eines Thieres, Catgutseidenbänder) Versuche angestellt worden, um den Nervenfasern bei ihrem Wachsthum den Weg zum peripheren Stumpfe zu weisen, doch ist ein Urtheil über diese Methoden und ihre Erfolge zur Zeit noch nicht möglich.

Von weiteren, durch Traumen verursachten Nervenläsionen ist nur noch die seltene Luxation des Nervus ulnaris zu erwähnen. Schwarz hat 10 Fälle dieser Art zusammengestellt. Die Ursache der Nervenluxation ist eine gewaltsame Streckbewegung des Armes. Da die Luxation, als Ulnarisschneppen bekannt, gern in habitueller Form auftritt, so ist man genöthigt, den Nerv im Sulcus ulnaris zu befestigen. Zu dem Zweck vernäht man ihn mit der Tricepssehne, oder deckt ihn mit einem Muskellappen, den man von der am Epicondylus internus ansetzenden Musculatur ablöst und nach hinten schlägt. Für den Patienten unangenehm ist die bei dieser Nervenluxation zuweilen auftretende Neuritis.

Von Geschwülsten kommen an den Armnerven Fibrome, zuweilen multipel auftretend, sowie Sarkome zur Beobachtung (Fig. 150).

Neuralgien sind in dem Gebiet der Armnerven selten. Lähmungen oder Spasmen in den Muskelgebieten des Vorderarms oder der Hand, die auf centrale Veränderung zurückzuführen sind, gehören nicht hierher. Mit maschinellen Apparaten kann man in einzelnen Fällen centraler Lähmung und Spasmen eine Besserung

Fig. 149.



Nervenplastik.

Fig. 150.



Fibrosarkom des Nervus medianus. (Aus der v. Bruns'schen Klinik.)

erzielen, doch sind die Erfolge unbedeutend. In manchen Fällen ist durch regelrechte Gymnastik, Elektrizität, Massage und Bäder eine Besserung beobachtet worden.

#### Literatur.

*Schulze, Nervenkrankheiten 1898. — Tümmanns, Lehrbuch der allgem. Chir. — E. Romak, Encyclopädie von Eulenburg. — Heuser, Stützapparat. Deutsche med. Wochenschr. 1892. — Vogt, Chirurgische Krankheiten der oberen Extremität.*

#### Capitel 5.

#### Contracturen im Bereich des Ellenbogens und des Vorderarms. Sehnentransplantation.

Von Contracturen am Vorderarm und Ellenbogen haben die dermatogenen narbigen Contracturen schon im Anschluss an die Hautwunden und Defecte sammt ihrer Therapie Erwähnung gefunden.

Die durch Nervenlähmung bedingten neurogenen Contracturen sind, abgesehen von den Formen, die im vorigen Capitel besonders genannt sind, einer chirurgischen Therapie nicht weiter zugänglich.

Die myogenen und tendinogenen Contracturen sind mehr durch orthopädische mit Massage und Gymnastik verbundene Behandlung zu beeinflussen, als durch operative Eingriffe — Tenotomien. Das Wichtigste ist bei allen Verletzungen, das Zustandekommen von Contracturen bei Zeiten zu verhindern. Sind sie trotzdem eingetreten, so kann man durch Excision der Narben zuweilen die Contractur beseitigen oder man kann durch Tenotomie und nachherige Vereinigung der Stümpfe in der Weise, wie es oben für die Nervenlähmung bei Diastase der Stümpfe angegeben ist, die Sehnen verlängern (Fig. 149). Tenotomien können endlich nothwendig sein, wenn bei Beugecontracturen sich die Nägel in die Hohlhand einbohren und dort Schmerzen und geschwürige Processe veranlassen.

Myogene Contracturen können die Folge von Entzündungen und Phlegmonen am Vorderarm sein, sie können verursacht sein durch Traumen mit Quetschungen, können eintreten nach Fracturen. Zuweilen ist bei diesen Fällen die Ursache nicht die Fractur selbst, sondern ein zu eng angelegter, schnürender Verband, der durch Stauung und mangelnde Ernährung zu Zerfall der Musculatur führt und dann die sogenannte ischämische Contractur im Gefolge hat. Schon bei der Behandlung der Fracturen ist auf die Gefahr solcher schlechten Behandlung aufmerksam gemacht worden und zugleich darauf hingewiesen, dass auch schon des öfteren Gangrän des Armes unter solchen schlechten Verbänden zu Stande gekommen ist.

Eine in dem letzten Jahrzehnt erst allgemein bekannt gewordene Methode, die Function gelähmter Muskeln theilweise wieder herzustellen, ist die Sehnentransplantation.

Nicoladoni hat 1882 als erster empfohlen, bei gewissen Lähmungen am Unterschenkel, wie sie als Folge cerebraler Kinderlähmung nicht selten sind, durch Vereinigung der Sehnen der gelähmten Muskeln mit gesunden Muskeln die Lähmung zu beseitigen. Man hat früher schon, wenn eine Vereinigung der Sehnenenden bei Sehnendurchschneidung nicht möglich war, das periphere Ende einer Sehne in eine benachbarte gesunde Sehne eingepflanzt und damit gute Erfolge erzielt.

Krynski hat sich in dieser Weise in einem Falle geholfen, in welchem er das centrale Ende der Flexorensehne des Mittelfingers nicht finden konnte und das periphere Ende dieser Sehne in die benachbarte Sehne des Zeigefingers eingepflanzt hat. Eine Sehnentransplantation im Sinne von Nicoladoni hat Drobnik am Vorderarm bei einem Mädchen mit Lähmung des *Extensor digitorum communis longus*, *Extensor carpi ulnaris*, *Mm. interossei* und *M. abductor pollicis* in folgender Weise ausgeführt. Er halbirte den *M. extensor carpi radialis* und nähte den inneren Theil des centralen Endes an die obere Fläche der Sehne des *Extensor digitorum communis*. Nach 2 Wochen konnte Patientin die Hand öffnen und allmählig lernte sie auch leichte Gegenstände greifen.

Derartige Sehnentransplantationen werden am Vorderarm stets bei den complicirten Hand- und Fingerbewegungen nicht die Bedeutung haben wie für die Beine; trotzdem ist es unzweifelhaft, dass auch wohl hier sich passende Fälle von Lähmungen einzelner Muskelgruppen, speciell bei Radialislähmung, finden, die dieser Therapie zugänglich sind.

### III. Angeborene Missbildungen, Verletzungen und Erkrankungen der Vorderarmknochen.

#### A. Angeborene Missbildungen der Vorderarmknochen.

Den vollkommenen Mangel des Vorderarms haben wir schon erwähnt. Von angeborenen Defecten der Vorderarmknochen verdient der

Fig. 151.



Angeborene Hypoplasie des Radius. (Aus der Trendelenburg'schen Klinik, Leipzig.)

totale oder theilweise Radiusdefect eine kurze Besprechung. W. Kümme hat 1895 schon 68 derartige Beobachtungen zu sammeln vermocht. Bei fast der Hälfte der Fälle war der Defect an beiden Vorderarmen vorhanden. Auf das Vorhandensein eines solchen Defectes weisen gewisse begleitende und fast typische Entwicklungshemmungen an den betreffenden Armen hin. Es fehlen nämlich an

der Hand oft der Daumen und der entsprechende Metacarpus, am Handgelenk die radialwärts gelegenen Carpalknochen, am Vorderarm mangeln die radialen Muskelgruppen, Supinatoren und die Muskeln für die Daumen. Ferner combinirt sich damit noch eine Abnormität des Biceps, indem dessen langer Kopf fehlt, auch der dazu gehörige

Fig. 152.



Röntgenbild von angeborener Hypoplasie des Radius (Fig. 151).

Sulcus intertubercularis am Oberarm kann fehlen. Bewegungsbeschränkungen im Ellenbogengelenk sind häufiger hierbei beobachtet worden.

Der theilweise Radiusdefect, bei welchem gewöhnlich das untere Ende fehlt, geht mit entsprechenden Entwicklungsanomalien einher wie der totale. Fig. 151 zeigt einen Fall von Hypoplasie des Radius mit der gewöhnlich auch bei theilweisem Radiusdefect vorhandenen, charakteristischen Handstellung. Der Daumen ist ebenfalls im Wachsthum zurückgeblieben. Auf dem Röntgenbild Fig. 152 erkennt man schön, dass der Radius ebenso wie der Daumen im Wachsthum stark hinter der Ulna und den übrigen Fingern zurückstehen.



Der angeborene Ulnadefect, der weit seltener als der des Radius vorhanden zu sein scheint, ist gewöhnlich nur ein theilweiser. Der obere oder untere Theil kann fehlen. Auch hier werden Defecte der Finger, des Metacarpus und Carpus an der ulnaren Seite als häufigere Combinationen genannt. Die Diagnose, welche durch die Palpation leicht zu stellen ist, wird heutzutage durch die Untersuchung mit

Fig. 153.



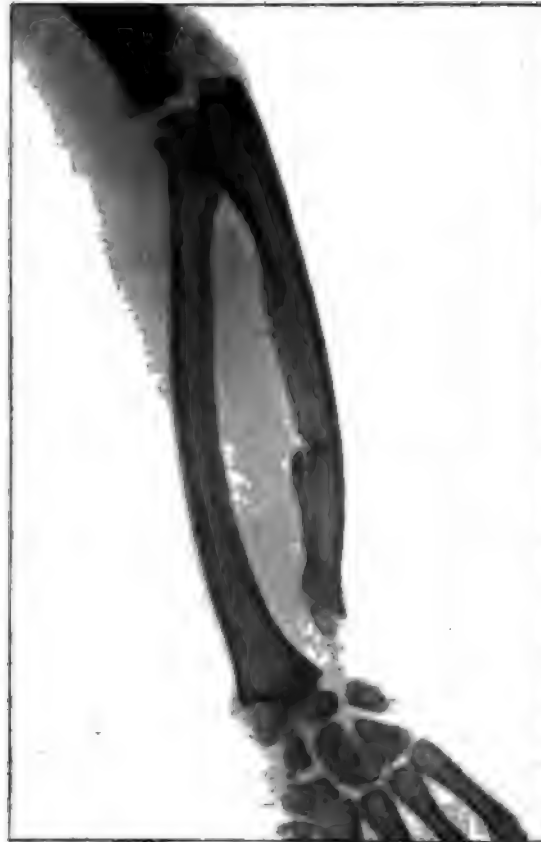

Angeborener Ulnadefect.

X-Strahlen genau detaillirt werden können, wie in Fig. 153, auf der in ausgezeichneter Weise ein solcher Ulnadefect sichtbar ist.

Bezüglich der Aetiologie und Pathogenese lässt sich für manche Fälle die Einwirkung amniotischer Verwachsungsstränge nicht von der Hand weisen, zumal kleine narbige Einziehungen am unteren Ende des Vorderarmes noch als Wahrzeichen derartiger Störungen zuweilen nachweisbar sind. Für andere Fälle weist die Erblichkeit mehr auf Störungen in der Anlage hin.

Die therapeutischen Maassnahmen richten sich in erster Linie gegen die durch die genannten Difformitäten bedingten abnormen

Stellungen der Hand. Die Hand ist zuweilen nach der Seite des Defectes zu abgewichen und bei vorhandenen Muskeldefecten stark flectirt. Bei solchen Contracturen ist mit manueller Redression oder mit Schienenapparaten ein Versuch zur Beseitigung der Contractur zu machen. Bei starker Muskelspannung wird manchmal die Tenotomie, besonders der Flexores oder Extensores carpi, je nach der Stellung der Hand, nicht zu umgehen sein. Die Fingersehnen müssen natürlich, wenn eben möglich, geschont bleiben.

Gerade der entgegengesetzten Aufgabe wie bei derartigen Contracturen hat die Therapie gerecht zu werden bei den Formen von angeborenem Radiusdefect, bei welchem das Handgelenk durch seine Schlaffheit in seiner Function beeinträchtigt wird. Man könnte hier das Handgelenk, wenn man Hülsenapparate vermeiden will, nach Bardenheuer durch Stifte fixiren, welche nach Eröffnung des Handgelenkes die untere Ulnafläche mit den Carpalknochen fest verbinden sollen.

Aehnliche abnorme Stellungen der Hand, wie bei diesem angeborenem Defect, kommen erworben in seltenen Fällen dadurch zu Stande, dass die beiden Vorderarmknochen ein ungleiches Wachstum zeigen. Bleibt z. B. der Radius durch eine Osteomyelitis in seinem Wachstum zurück, so drängt die längere Ulna die Hand in radiale Adduction. In einem derartigen Fall hat Ollier durch Chondrektomie, d. h. Resection der unteren Epiphyse der Ulna ein sehr gutes Resultat erzielt und die Hand normal gestellt.

## B. Verletzungen der Vorderarmknochen.

### Capitel 1.

#### Brüche beider Vorderarmknochen.

Die Fractur beider Vorderarmknochen ist eine häufige Verletzung.

Ulna und Radius berühren sich an ihren Enden, bilden aber in ihrer Diaphyse auseinanderweichend einen Rahmen, in dem das Lig. interosseum ausgespannt ist. Infolge der Gelenkverbindung des Radiusköpfchens mit dem oberen Ende der Ulna kann sich bei Pro- und Supinationsbewegungen der Radius um eine vom Radiusköpfchen zur Mitte des unteren Ulnaendes laufende Achse drehen. Bei dieser Drehung verengert oder erweitert sich der Zwischenknochenraum zwischen Radius und Ulna. Diese Thatsache ist für die Behandlung der Fracturen von Bedeutung. Die Knochen stehen am meisten von einander entfernt in einer sogenannten Mittelstellung zwischen Pro- und Supination.

Die Ursache der Brüche beider Vorderarmknochen ist gewöhnlich eine directe, den Vorderarm von der Seite treffende Gewalt, wie Stoss, Schlag, Quetschung etc. Durch Fall auf die Hand, also als indirecte Fractur, kommt sie seltener zur Beobachtung. Die schwächste Stelle des Radius ist etwa in der Mitte, die der Ulna im unteren Drittel. Ist die Verletzung eine directe, so brechen beide Knochen meist in derselben

Höhe, bei indirecter können in selteneren Fällen die Bruchlinien in verschiedener Höhe liegen. Am häufigsten wird von Fracturen das mittlere Drittel betroffen.

Am Vorderarm sollen Infractionen verhältnissmässig häufig sein, angeblich mit starkem Knickungswinkel. Der Begriff der Infraction ist in solchen Fällen nach meiner Meinung zu weit gefasst. Das Röntgenbild zeigt uns heutzutage leicht, dass fast alle diese angeblichen Infractionen quere Fracturen mit mangelnder oder minimaler Verschiebung sind.

Der Verlauf der Bruchlinie ist bei den Vorderarmbrüchen in der Regel ein querer, Längsfissuren oder Spiralfracturen sind seltener. Eine Dislocation der Fragmente kann völlig fehlen. Sind jedoch durch stärkere Gewalteinwirkung ausgedehntere Läsionen auch der Weichtheile vorhanden, so können starke Verschiebungen der vier Fragmente eintreten. Die Richtung der Verschiebung hängt ab von der einwirkenden Gewalt, von der Schwere des Armes, endlich in geringerem Maasse von der Muskelwirkung.

Die Symptome einer Fractur beider Vorderarmknochen sind je nach der Art des Bruches verschieden. Bei Brüchen, bei denen sich eine Dislocation nicht ausgebildet hat, ist die Diagnose aus der oft nur geringen Schwellung, dem localen Bruchschmerz, zu stellen. Crepitation tritt hier ebenso wie abnorme Beweglichkeit erst bei etwas gewaltsameren Bewegungen auf. Die Hand des kranken Armes wird von der Hand des gesunden Armes gestützt. Bei dieser Unterstützung der Hand sieht man nicht selten auch bei wenig dislocirten Fracturen, dass der Vorderarm an der Bruchstelle durch die Schwere winklig einknickt. Die winklige Knickung des Vorderarms kann auch je nach der Richtung, aus der das Trauma eingewirkt, einen nach aussen oder innen offenen Winkel bilden. Dass die Muskelwirkung am Vorderarm die Stellung der Fragmente sehr zu beeinflussen im Stande wäre, wie von mancher Seite hervorgehoben wird, scheint mir nach der enormen Variation der Stellungen, die man bei Vorderarmfracturen zu sehen Gelegenheit hat, unwahrscheinlich.

Da die Prognose der Vorderarmfracturen zum Theil abhängt von der Grösse und Form der Dislocation der Fragmente, müssen wir uns kurz über die für die Heilung unangenehmen Verschiebungen unterrichten. Sitzen die Bruchlinien beider Vorderarmknochen in gleicher Höhe, so kann durch einfache Callusproduction die Bruchstelle an beiden Knochen so verdickt werden, dass selbst bei mangelnder Dislocation eine Behinderung der Pro- und Supination die Folge ist. Zweitens kann die Callusmasse beider Fracturen mit einander verwachsen, so dass eine Synostose zwischen den Knochen eintritt, die die Drehbewegungen der Hand ganz aufhebt (Fig. 154). Ist die Dislocation der Fragmente eine hochgradige, so dass die Enden völlig neben einander stehen und, wie auf dem Röntgenbild Fig. 155, das untere Radiusfragment fast dem oberen Fragment der

Fig. 154.



Geheilter Bruch beider Vorderarmknochen mit Verschmelzung derselben durch eine voluminöse Callusbrücke. (Nach v. Bruns.)

Ulna gegenübersteht, so treten natürlich die genannten Complicationen bei der Heilung sehr leicht ein. Mit Vorliebe, wie auf demselben Röntgenbild ersichtlich, gesellt sich zu dieser seitlichen Verschiebung noch eine Dislocatio ad longitudinem, da die Fragmente sich über einander schieben. Der Vorderarm ist in solchem Fall deutlich verkürzt.

Die Verschiebung der einzelnen Fragmente kann endlich auch so statthaben, dass die Ulna dorsalwärts, der Radius volarwärts gedrängt

Fig. 155.



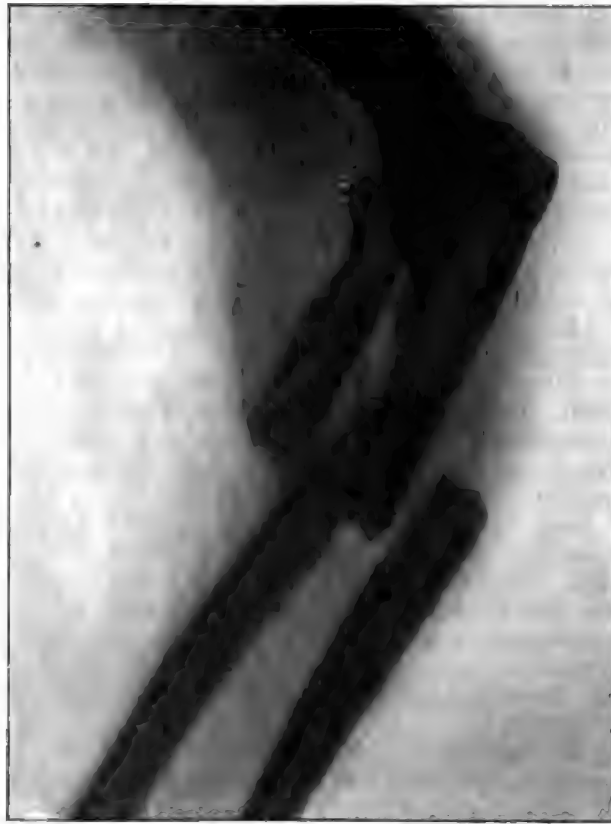

Fractur beider Vorderarmknochen mit starker Dislocation. (Aus der Trendelenburg'schen Klinik, Leipzig.)

wird, ferner so, dass beide Fragmente zu einander hin geschoben werden oder umgekehrt nach Zerreißung des Lig. interosseum aus einander weichen. Auch ist von Bedeutung, dass die unteren Fragmentenden mehr supinirt oder pronirt sein können als die oberen. Alle diese Dislocationen sind für die Prognose von Bedeutung, da jede Heilung in einer anderen als der normalen Stellung Bewegungsstörungen dieser oder jener Art zur Folge haben muss.

Mehrfache Brüche der Vorderarmknochen, von denen Fig. 156 ein Beispiel zeigt, können in den verschiedensten Formen vorkommen.

Höhe, bei indirecter können in selteneren Fällen die Bruchlinien in verschiedener Höhe liegen. Am häufigsten wird von Fracturen das mittlere Drittel betroffen.

Am Vorderarm sollen Infractioren verhältnissmässig häufig sein, angeblich mit starkem Knickungswinkel. Der Begriff der Infractioren ist in solchen Fällen nach meiner Meinung zu weit gefasst. Das Röntgenbild zeigt uns heutzutage leicht, dass fast alle diese angeblichen Infractioren quere Fracturen mit mangelnder oder minimaler Verschiebung sind.

Der Verlauf der Bruchlinie ist bei den Vorderarmbrüchen in der Regel ein querer, Längsfissuren oder Spiralfracturen sind seltener. Eine Dislocation der Fragmente kann völlig fehlen. Sind jedoch durch stärkere Gewalteinwirkung ausgedehntere Läsionen auch der Weichtheile vorhanden, so können starke Verschiebungen der vier Fragmente eintreten. Die Richtung der Verschiebung hängt ab von der einwirkenden Gewalt, von der Schwere des Armes, endlich in geringerem Maasse von der Muskelwirkung.

Die Symptome einer Fractur beider Vorderarmknochen sind je nach der Art des Bruches verschieden. Bei Brüchen, bei denen sich eine Dislocation nicht ausgebildet hat, ist die Diagnose aus der oft nur geringen Schwellung, dem localen Bruchschmerz, zu stellen. Crepitation tritt hier ebenso wie abnorme Beweglichkeit erst bei etwas gewaltsameren Bewegungen auf. Die Hand des kranken Armes wird von der Hand des gesunden Armes gestützt. Bei dieser Unterstützung der Hand sieht man nicht selten auch bei wenig dislocirten Fracturen, dass der Vorderarm an der Bruchstelle durch die Schwere winklig einknickt. Die winklige Knickung des Vorderarms kann auch je nach der Richtung, aus der das Trauma eingewirkt, einen nach aussen oder innen offenen Winkel bilden. Dass die Muskelwirkung am Vorderarm die Stellung der Fragmente sehr zu beeinflussen im Stande wäre, wie von mancher Seite hervorgehoben wird, scheint mir nach der enormen Variation der Stellungen, die man bei Vorderarmfracturen zu sehen Gelegenheit hat, unwahrscheinlich.

Da die Prognose der Vorderarmfracturen zum Theil abhängt von der Grösse und Form der Dislocation der Fragmente, müssen wir uns kurz über die für die Heilung unangenehmen Verschiebungen unterrichten. Sitzen die Bruchlinien beider Vorderarmknochen in gleicher Höhe, so kann durch einfache Callusproduction die Bruchstelle an beiden Knochen so verdickt werden, dass selbst bei mangelnder Dislocation eine Behinderung der Pro- und Supination die Folge ist. Zweitens kann die Callusmasse beider Fracturen mit einander verwachsen, so dass eine Synostose zwischen den Knochen eintritt, die die Drehbewegungen der Hand ganz aufhebt (Fig. 154). Ist die Dislocation der Fragmente eine hochgradige, so dass die Enden völlig neben einander stehen und, wie auf dem Röntgenbild Fig. 155, das untere Radiusfragment fast dem oberen Fragment der

Fig. 154.



Geheilte Bruch  
beider Vorder-  
armknochen mit  
Verschmelzung  
derselben durch  
eine voluminöse  
Callusbrücke  
(Nach v. Bruns.)



heilung in starker Pronation der Hand und des unteren Fragmentes zu Stande kommt, während das obere Fragment in Supination steht. Es wächst dann das pronirte untere Fragment an das supinirte obere; infolge dessen kann eine Supination der Hand nur in der kleinen Excursion möglich sein, welche das obere schon supinirte Knochenstück noch ausführen kann. Die Verwachsung der Fragmente in einer Dislocatio ad peripheriam ist also hier die Ursache der Bewegungsstörung.

Weiter kann eine Bewegungsstörung die einfache Folge einer Heilung der Fragmente in einer Dislocatio ad axin sein, wenn der Vorderarm dabei in pronirter Stellung steht. Ist der Arm winklig geknickt, in pronirter Stellung geheilt, so spannt sich an der Knickungsstelle das Lig. interosseum schon bei geringen Excursionen, da das Ligament für die falsche Stellung zu kurz ist und in der Gegend der winkligen Knickung verhältnissmässig zu grosse Excursionen der Knochen verlangt werden. v. Volkmann hat nachgewiesen, dass eine mit Winkelstellung geheilte Fractur auch nur eines Vorderarmknochens, z. B. des Radius oder der Ulna allein, ebensowohl eine Hemmung der Supination verursachen kann, da hier auch an der Winkelspitze bei Drehung der Knochen eine relativ zu grosse Excursion verlangt wird, der das Lig. interosseum nicht folgen kann.

Die Kenntniss dieser Dislocation und ihrer eventuellen Störungen ist für die Therapie von wesentlicher Bedeutung. Die gewöhnlichen Querbrüche ohne Verschiebung der Knochenstücke heilen bei einfacher Lagerung auf einer Schiene oder im Gypsverband gewöhnlich in 3—4 Wochen. Es ist nothwendig, den Schienenverband, der mit Hilfe von Pappschienen oder Gypsschienen (siehe Behandlung der Fracturen des Ellenbogens) oder Kramer'schen Schienen hergestellt werden kann, nach oben bis über den Ellenbogen, nach unten bis über das Handgelenk reichen zu lassen, um Pro- und Supinationsbewegungen zu verhindern. Die Finger sollen freibleiben und im Verband, um Steifigkeit zu verhüten, activ und passiv bewegt werden.

Schon seit langem ist auf die Stellung der Hand in diesen fixirenden Verbänden ein besonderes Gewicht gelegt worden, weil die Stellung der Hand, also Pro- und Supination, wie bekannt, maassgebend ist für die Entfernung und Stellung der Vorderarmknochen zu einander. Früher suchte man die Vorderarmknochen dadurch von einander wegzudrängen, dass man Compressen auf die Dorsalseite und Volarseite des Vorderarms legte und diese durch einen engen Verband in das Spatium interosseum hineindrückte. Da jedoch hierdurch leicht Schnürung und Circulationsstörung eintrat, hat man diese Verbandmethode ganz verlassen. Die Entfernung der Vorderarmknochen in der Ausdehnung der Diaphysen kann man viel einfacher erreichen, dadurch, dass man die Hand in Supination oder wenigstens in sogenannte Mittelstellung zwischen Pro- und Supination bringt. In dieser Stellung also, in der der Patient in die Vola der Hand hineinsieht, fixirt man den Arm durch einen Schienenverband oder Gypsverband.

Sind stärkere Dislocationen der Fragmente, wie auf Fig. 155 vorhanden, so müssen die Bruchenden, was oft erst in Narkose gelingt, so reponirt werden, dass die Bruchenden sich einander gegenüberstehen.

Man übt zu dem Zweck einen starken Zug an der Hand aus, während der Oberarm in rechtwinkliger Beugung fixirt wird. Zugleich schiebt man durch directen Druck die Fragmente in ihre normale Stellung. Da, wie wir gehört haben, die Stellung der Bruchstücke für die spätere Function von grosser Bedeutung ist, ist auf eine exacte Adaptirung der Fragmente grosses Gewicht zu legen. Bei schweren Fracturen soll man gerade am Vorderarm die Röntgenuntersuchung zur Controlle der Stellung, wenn angängig, zu Rathe ziehen. Auch winklige Knickungen sollen ausgeglichen werden und, wie schon gesagt, durch Supination der Hand auch verhindert werden, dass die oberen und unteren Knochenfragmente in verschiedener Pro- oder Supinationsstellung stehen.

Lässt sich bei Fracturen kleiner Kinder ein Schienenverband wegen der Kürze des Vorderärmchens nicht gut appliciren, so kann man den ganzen Arm in Streckstellung und bei Supination der Hand schienen.

Da die Fracturen des Vorderarms meist durch directe Gewalten zu Stande kommen, so sind complicirte Fracturen hier nicht selten, z. B. bei Maschinenverletzung, Ueberfahrenwerden etc. Im unteren Drittel des Vorderarms kommen auch durch Fall auf die Hand Durchstichfracturen vor. Ueber ihre Behandlung ist nichts Besonderes anzufügen. Die Wunde wird nach gehöriger Reinigung und Desinfection umschnitten. Sind die hervorstehenden Knochentheile sehr beschmutzt, so kann man ein Stück der Knochen reseciren.

Die Nachbehandlung bei Vorderarmfracturen hat darauf zu achten, dass nicht durch zu lange Fixation eine Steifigkeit der Finger und Hand eintritt. Man soll, wie gesagt, die Finger schon im Verband möglichst bewegen lassen. Nach 4 Wochen langer Ruhestellung ist die Vorderarmfractur meist so weit consolidirt, dass man die Schienenverbände entfernen kann. Durch Massage, active und passive Bewegungen müssen darauf energisch Finger und Handgelenk wieder von ihrer Steifigkeit befreit werden.

Sind Bewegungsstörungen durch schlechte Stellungen der Fragmente in oben bezeichneter Form, also speciell eine winklige Knickung der Knochen an der Bruchstelle vorhanden, so kann man durch eine Osteotomie mit Meissel und Hammer in manchen Fällen noch Besserung erzielen. Auch störende Synostosen oder Calluswucherungen lassen sich zuweilen, da wir dank der heutigen Asepsik auch etwas eingreifendere Operationen nicht zu scheuen brauchen, operativ in Angriff nehmen und zum Theil beseitigen.

Pseudarthrosenbildungen kommen nach Vorderarmfracturen hin und wieder zu Stande, und zwar selbst bei solchen Fällen, bei denen die Dislocation nicht nennenswerth ist. Was hier im Einzelfalle die Schuld trägt, ist unklar, ob Interposition von Weichtheilen oder abnorme Knochenbildung. Ja selbst bei Fractur nur eines Knochens, Radius oder Ulna, haben wir und Andere Pseudarthrosen beobachtet. Gewöhnlich kommen sie nach complicirten Fracturen zu Stande, bei denen Knochentheile wegen Zertrümmerung oder Infection entfernt worden sind. Pseudarthrosen, die nach Resection von Knochentheilen bei complicirten Fracturen zu Stande kommen, können so hochgradig sein, dass die Hand mit dem unteren Theil des Vorderarms bei jeder Bewegung hin und her pendelt.

Die Heilung der Pseudarthrose gelingt oft recht schwer. Von den verschiedenen angegebenen Methoden, Pseudarthrosen zur Verknöcherung zu bringen, erwähne ich hier nur das Einschlagen von Elfenbeinstiften und die Knochennaht. Da die erstere Methode nicht immer erfolgreich sich erweist, ist es am Vorderarm, an dem die Knochen leicht zugänglich sind, zweckmässig, die Knochenenden durch Naht mit Eisendraht oder Messingdraht zu vereinigen. Die Knochennaht der Ulna ist leicht auszuführen, da die Ulna sehr oberflächlich liegt, doch ist auch am Radius natürlich unter Schonung des Nerven die Naht nicht schwierig anzubringen. Lassen sich die Knochenenden an der Stelle der Pseudarthrose von einander entfernen, so kann man nach Durchbohren der Enden den Draht auf der Bruchfläche der Knochen aus- und einführen und so eine Fixation herstellen. In anderen Fällen, in denen man die Knochenenden nicht anfrischen will, kann man auch spirallig in einer Achtertourt den Draht um die Knochen winden und die Fragmente fester mit einander verbinden.

Lässt sich bei Pseudarthrose wegen grösseren Knochendefectes keine knöcherne Vereinigung erzielen, oder verweigert der Patient überhaupt einen operativen Eingriff, so kann man durch Hülensapparate die Hand zum Theil brauchbar machen. So erreicht man selbst bei Pseudarthrosen, bei denen der Vorderarm pendelt, mit einer einfachen, den Vorderarm vom Ellenbogen bis zur Hand umschnürenden Hülse, dass die Hand zum Fassen und Tragen nicht zu schwerer Gegenstände sehr gut verwendet werden kann, während sie ohne diesen Apparat völlig unbrauchbar ist.

## Capitel 2.

### Isolirte Fractur des Ulnaschaftes.

Die isolirte Fractur der Ulna entsteht sehr selten durch indirecte Ursache (Fall auf die Hand). Fast immer ist es eine **directe Gewalt**, Schlag, Stoss, und zwar kommt mit Vorliebe der **Bruch als sogenannte Parirfractur** zu Stande, indem nämlich der zum **Schutze des Kopfes** erhobene Arm durch einen Schlag getroffen wird. **Diesen Schlag** muss in genannter Stellung des Armes die Ulna allein **pariren**, wobei sie einbricht und, was ebenso charakteristisch ist, ihre Fragmente in das Spatium interosseum hineingedrückt werden. Ob durch gewaltsame Torsion, Pro- oder Supination isolirte Fracturen der Ulna hervorgerufen werden, wird von manchen Autoren bezweifelt.

Wenn keine Dislocation der Bruchenden besteht, so weist der circumscribte Druckschmerz, der bei der oberflächlichen Lage der Ulna leicht festzustellen ist, die Anschwellung und der Bluterguss auf die Fractur hin. Fasst man die Ulna allein und bewegt den oberen Theil gegen den unteren, so fühlt man auch Crepitation und abnorme Beweglichkeit. Ist die Verschiebung bedeutender, so ist die Diagnose natürlich nicht zu verfehlen, zumal man die Spitzen der Bruchenden in solchen Fällen leicht durch die Haut palpiren kann.

Von isolirten Fracturen der Ulna durch Schussverletzung gibt

57 ein anschauliches Bild, das zugleich die Kugel in den Weichteilen am unteren Ende des Vorderarms zeigt. Die Kugel war in diesem Fall (Beobachtung von Küttner) auf der Radialseite des oberen Endes des Vorderarms eingedrungen, war gegen die Ulna geflogen, diese quer fracturirt und war dann auf dem Lig. interosseum abwärts gegangen, durch einen Bleistreifen ihren Weg anzeigend.

Fig. 157.



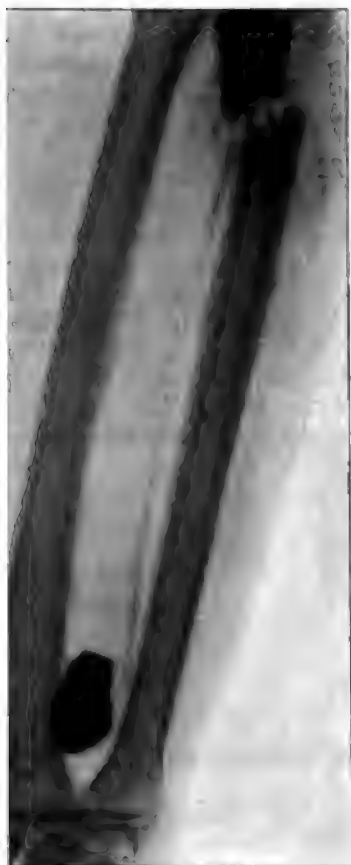

Fractur der Ulna im türkisch-griechischen Kriege. (Nach Küttner.)

Fig. 158.



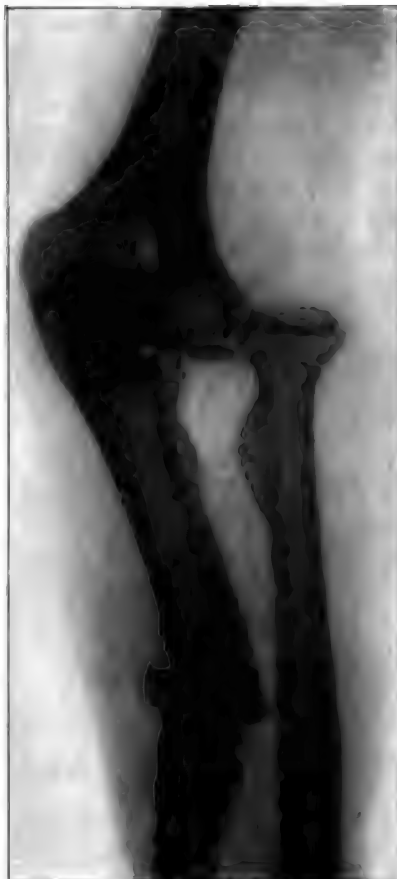

Fractur der Ulna mit Luxation des Radius.

Die Prognose der isolirten Fractur der Ulna ist eine günstige, wenn der Radius nach erfolgter Reposition der Ulnafragmente so zu sagen in eine Schiene, die normale Stellung der Bruchenden schützt. Es ist deshalb auch eine einfache Fixation auf einer Schiene, um die Wunde zur Heilung zu bringen. In 3—4 Wochen ist der Bruch gewöhnlich fest. Bei Schussverletzung und sonstigen complicirten Fracturen hängt die Prognose natürlich mit von dem Wundverlauf ab.

### Fractur der Ulna mit Luxation des Radius.

Bei dem Capitel Luxation des Radius haben wir schon die Thatsache erwähnt, dass nicht selten eine Fractur der Ulna sich mit der Luxation des Radiusköpfchens combinirt. Die Combination der Verletzungen ist die Folge entweder directer Traumen, die von aussen auf den Arm wirken und zuerst die Ulna fracturiren, dann die Radiusluxation bewirken, oder es kann indirect durch Fall auf die Hand die Verletzung zu Stande kommen. Wir haben schon bei den Ellenbogengelenkverletzungen auf die Symptome, Prognose und Therapie dieser Verletzung hingewiesen, auch darauf aufmerksam gemacht, dass die Ulna fast immer im oberen Drittel fracturirt. Das beigelegte Bild (Fig. 158), auf dem der Bruch auch im oberen Drittel sitzt, demonstriert deutlich die Art der Verschiebung der Fragmente.

Wegen genauerer Einzelheiten der Diagnose der Luxation verweise ich auf das Capitel Radiusluxation. Die Fractur der Ulna erkennt man bei der gewöhnlich vorhandenen winkligen Knickung an der Bruchstelle mit starker Einziehung der Haut leicht. Meist besteht eine nachweisbare Verkürzung des Vorderarms, da die Fragmente der Ulna dislociren. Abnorme Beweglichkeit und Crepitation, die besonders bei Pro- und Supinationsbewegungen deutlich wird, sichert die Diagnose.

Zuerst hat man die Bruchstücke durch directen Druck zurecht zu schieben und dann die Radiusluxation durch Zug am Vorderarm und Druck auf das Köpfchen zu reponiren. Man stellt darauf den Arm in rechtwinklige oder spitzwinklige Beugung, wobei man die Hand in halbe Supinationsstellung bringt und legt einen Gyps- oder Schienenverband an. Drei bis vier Wochen muss der Arm fixirt bleiben, dann beginnt man mit Gymnastik und Massage.

Dass unter Umständen eine Resection des Radiusköpfchens bei dieser Form der Verletzung in Frage kommen kann, haben wir früher schon erörtert.

### Capitel 3.

#### Isolirte Brüche des Radiuschaftes.

Die Brüche des Radiusköpfchens und Radiushalses sind bei den Fracturen des Ellenbogengelenkes erledigt worden. Die relativ häufigen Fracturen der unteren Radiusepiphyse kommen bei dem Capitel „Handgelenk“ zur Besprechung. Es erübrigt also nur die Fractur der Radiusdiaphyse.

Sowohl durch direct wirkende Verletzungen, wie Stoss, Schlag, Quetschung, kann der Radiusbruch erfolgen, als auch indirect durch Fall auf die Hand. Meist ist der Verlauf der Bruchlinie ein querer, doch kommen auch Längs- und selbst Spiralfracturen, die durch forcirte Pro- oder Supination zu Stande kommen sollen, vor.

Die Verschiebung der Bruchstücke ist meist unbedeutend. Je nachdem der Bruch über oder unterhalb der Insertion des Pronator teres liegt, soll die Dislocation eine bestimmte Form haben, indem die Wirkung der Pro- und Supination sich in verschiedener Weise geltend



macht, doch ist im Allgemeinen der Einfluss der Muskeln auf die Stellung hier nicht zu hoch anzuschlagen. Das obere Fragment des Radius stellt sich gern in Supination und verschiebt sich nach den Extensoren hin, während das untere sich pronirt und mehr in das Spatium interosseum hineintritt.

Die Diagnose des Bruches ist, da Schwellung, circumscripiter Druckschmerz und Crepitation nachweisbar ist, und zudem abnorme Beweglichkeit sich constatiren lässt, nicht schwierig. Die Pro- und Supinationsbewegung ist unmöglich, sowie überhaupt die Hand activ nicht mehr gebrauchsfähig ist.

Die Therapie ist einfach, da nach guter Reposition der Bruchenden ein Schienen- oder Gypsverband zur Fixation genügt. Die Heilung dauert durchschnittlich 4 Wochen. Die Hand muss in halber Supinationsstellung stehen und natürlich im Verband mit fixirt sein. Die Finger bleiben frei.

#### Literatur.

*Siehe Literaturangabe bei Fracturen des unteren Humerusendes.*

### C. Erkrankungen der Vorderarmknochen.

#### Capitel 1.

#### Osteomyelitis der Vorderarmknochen.

Die Osteomyelitis befällt Ulna und Radius relativ nicht häufig. Nach der Statistik von Haaga über 470 Fälle aus der v. Brunschen Klinik ist der Radius mit 5,1, die Ulna mit 3,4 Procent betheiligt.

Betreffs der allgemeinen Symptome ist nichts Charakteristisches zu den bekannten Allgemeinerscheinungen bei Osteomyelitis hinzuzufügen. Die locale Entzündung beschränkt sich ebenso wie die Empfindlichkeit zunächst auf den erkrankten Knochen, Radius oder Ulna allein. Nach Durchbruch durch das Periost breitet sich jedoch die Eiterung schnell innerhalb der reichlichen Muskelinterstitien aus und führt bald zu ausgedehnter Schwellung des ganzen Vorderarms. Geht von den Epiphysenlinien am oberen Ende der Vorderarmknochen die Affection aus, so ist die Osteomyelitis öfter mit eitriger Entzündung des Ellenbogengelenkes combinirt. Auch das Handgelenk kann von der Entzündung befallen werden. Mehrfache Incisionen am Vorderarm, sowie eventuell Drainage des Ellenbogengelenkes müssen frühzeitig dem Eiter Abfluss schaffen. Nach Ablauf von 8—10 Wochen kann man die Abstossung des Sequesters erwarten, dessen Grösse natürlich ungemein wechseln kann. Zuweilen, wie in dem Fall, dessen Röntgenbild Fig. 159 demonstriert, ist fast der ganze Radius sequestriert.

Die Incision zur Sequestrotomie am Radius soll nicht zu lang angelegt werden, um die Weichtheile zu schonen. Man trifft den Radius am besten zwischen den Sehnen des M. supinator longus und Extensor carpi radialis etwas unterhalb der Mitte des Vorderarms. Die Incision richtet sich natürlich nach der Lage der Fistel. Am unteren Ende des Radius kreuzen die Sehnen des M. abductor pollicis

longus und M. extensor pollicis brevis die Innenseiten des Radius; die müssen geschont werden.

Sequestrotomien an der Ulna sind einfach, da die Ulna ihrer ganzen Länge gleich unter der Haut an der Aussenseite des Vorder-

Fig. 159.



Osteomyelitis des Radius mit Totalsequester. (Aus der Trendelenburg'schen Klinik, Leipzig.)

arms liegt, so dass bei Incisionen keine wichtigen Weichtheile hier verletzt werden können. Man spaltet bei Sequestrotomien am besten zu der Fistel, meisselt dann die Knochenlade an einer Seite rinnenförmig ein und extrahirt den Sequester. Bis zum völligen Verschluss der restirenden Knochenhöhle können Monate vergehen.

Beschränkung der Finger- und Handbewegungen, unter Umständen auch stärkere Contracturen bleiben nach ausgedehnter subfasci-

Phlegmone bei Osteomyelitis gern zurück, ebenso leichtere Bewegungsstörung oder Ankylosierung bei Eiterung im Ellenbogengelenk, doch kann durch zeitige Bewegungen, die nach Ablauf der Hauptentzündungserscheinungen schon einsetzen müssen, meistens eine relativ gute Beweglichkeit erhalten bleiben. Man darf bei Schienenverbänden hier niemals die Finger, besonders nicht in gestreckter Stellung, einbandagiren. Sind Contracturen durch unzweckmässige Behandlung eingetreten, so kann man durch maschinelle Behandlung, warme Bäder und Massage oft noch relativ gute Erfolge erzielen, vorausgesetzt, dass die Behandlung energisch durchgeführt wird.

## Capitel 2.

### Geschwülste der Knochen und Weichtheile des Vorderarms.

Unter den Geschwülsten der Vorderarmknochen sind die Sarkome am häufigsten, und zwar in Form der zwei gewöhnlichen Knochen-sarkomformen, des periostalen Sarkoms, von der Fig. 160 ein schönes

Fig. 160.



Periostales Spindelzellensarkom der Ulna. (Aus der Trendelenburg'schen Klinik. Bonn.)

Präparat zeigt, und des myelogenen Sarkoms, Fig. 161. Die periostalen Sarkome sind in der Regel Spindelzellensarkome, die myelogenen Riesenzellensarkome.

Fig. 160 demonstriert ein periostales Sarkom der Ulna bei einer 60 Jahre alten Frau. Fig. 161 ein Riesenzellensarkom des Radius bei einer 32jährigen Frau, das im Verlauf von 1½ Jahren diese enorme Ausdehnung erreicht hatte. Das Röntgenbild Fig. 162) von diesem Tumor zeigt, wie der Radius enorm ausgedehnt und ver-

breitert, die Ulna aber völlig intact geblieben ist. Nach der Amputation ist Patientin seit 2 Jahren ohne Recidiv.

Während bei den vorgeschrittenen Sarkomen nur von einer Amputation des Vorderarms oder Exarticulation die Rede sein kann, lä

Fig. 161.



Myelogenes Sarkom des Radius. (Aus der Trendelenburg'schen Klinik, Leipzig)

sich bei kleineren Knochentumoren, speciell wenn Riesenzellensarkom vorliegen, die verhältnissmässig gutartig sind, auch eine Resection

Fig. 162.



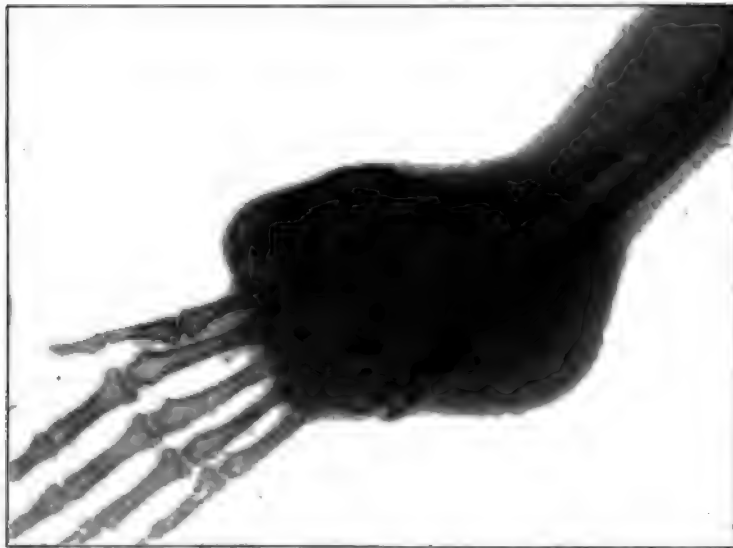

Myelogenes Sarkom des Radius, Röntgenbild zu Fig. 161.

Knochen ausführen, wobei dann allerdings auch der gesunde Knochen durch Resection mit verkürzt werden müsste.

Chondrome und Chondrosarkome kommen am Vorderarm weit seltener zur Beobachtung als an der Schulter, auch Osteome sind selten.

Die von den Fascien ausgehenden Sarkome sind meist Spindelzellen- seltener Rundzellensarkome. Myome und complicirtere Tumoren sind Raritäten und bedürfen hier nur der Erwähnung. Die am unteren Theil des Vorderarms auftretenden Ganglien finden bei dem Abschnitt Handgelenk ihre Erledigung.

## D. Operationen am Vorderarm.

### Capitel 1.

#### Unterbindung der Arteria cubitalis, radialis und ulnaris.

##### 1. Unterbindung der Arteria cubitalis.

Für die Unterbindung der Arteria cubitalis gelten folgende Vorschriften:

Zur Orientirung über die Unterbindungsstelle der Art. cubitalis richtet man sich zunächst nach dem aus Vena cephalica, basilica und mediana bestehenden Venennetz in der Ellenbeuge. Die Vena cephalica verläuft an der Aussenseite, der radialen Seite des Armes, die Vena basilica an der ulnaren und Vena mediana ist in ihrem Hauptgefäß die Verbindung von Cephalica und Basilica.

Der Hautschnitt zur Unterbindung soll in der Ellenbeuge, in der Richtung der Armachse verlaufen. Man schneidet  $\frac{1}{2}$ —1 cm ulnarwärts von der Bicepssehne ein, die man immer leicht durchfühlen kann. Der Hautschnitt kreuzt die Vena mediana, die man bei Seite schiebt. Unter der Haut kommt man auf den Lacertus fibrosus, der an seinem schrägen, von der Bicepssehne zum ulnaren Rande der Vorderarmfascie ziehenden Faserverlauf kenntlich ist. Direct unter dem Lacertus fibrosus liegt die Arterie mit zwei kleinen Venen. Radialwärts von der Arterie findet sich die Bicepssehne, etwas ulnarwärts der Nervus medianus. Trifft man also auf den Nervus medianus, so weiss man, dass man sich mehr nach aussen halten muss, trifft man die Bicepssehne, so geht man nach innen. Theilt sich die Arteria brachialis höher als normal schon am Oberarm, so kann die Art. ulnaris über den Lacertus verlaufen, oder man findet zwei getrennt liegende Arterien unterhalb des Lacertus fibrosus.

##### 2. Unterbindung der Arteria radialis.

Die Arteria radialis wird am oberen Theil des Vorderarms nicht häufig unterbunden.

Man findet die Art. radialis am oberen Drittel des Vorderarmes in folgender Weise. An der Grenze von mittlerem und oberem Drittel am Innenrande des Supinator longus und Pronator teres schneidet man ein, dringt zwischen Flexor carpi radialis und Supinator longus in die Tiefe und trifft dort die Arterie. Radialwärts von der Arterie liegt der Ramus superficialis des Nervus radialis.

Häufiger gibt eine Verletzung der Arterie oberhalb des Handgelenks Anlass zur Unterbindung, dort wo man den Puls fühlt und wo sehr oft bei Tentamen suicidii das Gefäß durchschnitten wird. Man



findet die Arterie zwischen der Sehne des *M. supinator longus* und *Flexor carpi radialis*. Die Arterie liegt oberflächlich zwischen zwei kleinen Venen, gleich nach Durchschneidung der Haut und einer dünnen Fascie zu Tage.

### 3. Unterbindung der Arteria ulnaris.

Zur Unterbindung der Arteria ulnaris oberhalb der Mitte des Vorderarms liegt fast niemals Anlass vor. Wenn eine hohe Unterbindung nothwendig sein sollte, so wird die Unterbindung der Arteria cubitalis weit bequemer sein.

Am oberen Vorderarm kann man die Arterie auffinden durch eine Incision, die an der Innenseite dicht an dem radialen Rande des *Flexor carpi ulnaris* verläuft. Man dringt in das Interstitium zwischen *Flexor carpi ulnaris* und *Flexor digitorum communis sublimis* und trifft dort, während diese Muskeln auseinandergehalten werden, die Arterie in der Tiefe, dem *Musculus flexor digitorum profundus* aufliegend. Ulnarwärts von der Arterie liegt der *Nervus ulnaris*.

Die Unterbindung der Arteria ulnaris oberhalb des Handgelenks wird folgendermaassen ausgeführt: Nach innen radialwärts vom *Flexor carpi ulnaris*, dessen Sehne bei Flexion der Hand leicht fühlbar ist, wird der Hautschnitt angelegt und zwar in der Verlängerung des Innenrandes des *Os pisiforme*. Nach Durchtrennung der Haut und derben Vorderarmfascie füllt zunächst der Rand der Sehne des *Flexor carpi ulnaris* auf. Man muss sich hüten, unter diese Sehne sich zu verirren. Die Arterie liegt unter der tiefen Vorderarmfascie.

## Capitel 2.

### Amputation des Vorderarms.

Zur Amputatio antibrachii schreitet man bei schweren Verletzungen der Hand und bösartigen Geschwülsten des Vorderarms, soweit nicht die Exarticulation nothwendig ist. Man bedient sich dabei des Zirkelschnittes oder Lappenschnittes, je nach Bedürfniss. Bildet man eine Manschette mit Zirkelschnitt, so macht man zwei Längsincisionen senkrecht auf den Zirkelschnitt und präparirt die Haut vorsichtig, immer mit dem Messer gegen die Muskulatur, nicht gegen die Haut schneidend, zurück. Dann durchtrennt man circular die Weichtheile, sticht die Catline, ein zweischneidiges Messer, in den Zwischenknochenraum hinein und durchschneidet hier die Weichtheile. Die beiden Knochen müssen darauf zugleich durchsägt werden. Da die zu bedeckende Fläche am Vorderarm ziemlich breit ist, dürfen die Hautlappen nicht zu schmal sein und müssen, je weiter nach dem Ellenbogengelenk zu die Amputation vorgenommen wird, an Grösse zunehmen. Von grösseren Arterien sind die *Art. ulnaris*, *radialis* und die beiden *Interossea* zu unterbinden, die man ruhig aufsucht und vor Lösung der Constriction unterbindet, da man ja immer heutzutage unter Blutleere operirt.

### III. Abschnitt.

## Verletzungen und Erkrankungen des Handgelenkes und der Hand.

Von Professor Dr. P. L. Friedrich, Leipzig.

### Anatomische und untersuchungstechnische Vorbemerkungen.

Auf den engen Raum der Hand finden wir zusammengedrängt 27 einzelne Knochenelemente, welche durch 40 Muskeln gegen einander gefügt sind bzw. bewegt werden können. Hieraus resultirt ein so vielseitiges Beweglichkeitsmaass, dass es verständlich wird, wie selbst Störungen geringen Umfangs sofort einen Functionsausfall bedingen können. Das Maass der Functionsfähigkeit der Hand des arbeitenden Mannes entscheidet aber oft über das seiner gesammten Erwerbsfähigkeit. Die genaue Kenntniss der normalen Function ist daher für die Bewerthung der pathologisch veränderten unerlässlich.

Sowohl an dem einzelnen Finger als der Hand im Ganzen unterscheiden wir vier Seiten oder Flächen: Beuge- (Volar-), Streck- (Dorsal-), Ulnar- und Radialseite. Wir sprechen von Volarflexion, Dorsalflexion; bei Abziehung der Hand nach der Radial- oder Ulnarseite von Radialinflexion, Ulnarinflexion.

Die Finger imponiren auf dem Querschnitt als abgerundete Vierecke, der Daumen ist von der Beuge- nach der Streckseite abgeplattet.

Die Haut der Finger ist an der Beugeseite reicher an Tastendorganen und Lymphgefässen, auch fettreicher als am Dorsum, besonders zart an Ulnar- und Radialseite und lässt daher hier von innen kommende Entzündungsproducte besonders leicht nach aussen perforiren.

Wir sehen an der Volarseite jedes Fingers drei tiefe, den Gelenken entsprechende Furchen, am Daumen zwei. Die proximalste Furchen liegt dem Metacarpophalangealgelenke nicht gegenüber, sondern etwa 12—15 mm weiter nach abwärts (mehr distal). Sie bezeichnet die Schnittlinie des Messers für die Exarticulation der Finger. Die nächst-untere Furchen entspricht genau dem 2. Interphalangealgelenk, die 3. Quersfurchen liegt 4 mm oberhalb (proximal) vom 2. Interphalangealgelenk.

Die Haut der Volarseite der Finger ist normalerweise nur in geringen Grade verschieblich. Entzündungen führen daher rasch zum Gefühl starker Spannung. Das subcutane Fettgewebe steht hier seiner Entwicklung nach in genauer Correlation zu dem des übrigen Organismus und dient daher dem geübten Arzte als verwerthbares Kriterium des allgemeinen Ernährungszustandes. Dertbere Bindegewebsstränge verankern, namentlich in der Region der 3 Quersfurchen der Finger, Haut und darunter liegende Sehnen-scheiden gegen einander, so dass wir bei cutanen Entzündungsprocessen

findet die Arterie zwischen der Sehne des Flexor carpi radialis. Die Arterie liegt mit kleinen Venen, gleich nach Durchschneiden der Fascie zu Tage.

### 3. Unterbindung:

Zur Unterbindung der Arterie am Vorderarm liegt fast niemals Anästhetisirung nothwendig sein sollte, die Unterbindung am Cubitalis weit bequemer sein.

Am oberen Vorderarm (am Cubitalis) Incision, die an der Innenseite des Flexor carpi ulnaris verläuft. Man durchschneidet den Flexor carpi ulnaris und Flexor digitorum profundus, während diese Muskeln in seiner Tiefe, dem Musculus flexor carpi ulnaris, von der Arterie liegt der Nervenstrang.

Die Unterbindung am Cubitalisgelenks wird folgendermaßen gemacht: Vom Flexor carpi ulnaris, der sehr spürbar ist, wird der Haken durch die Öffnung des Innenrandes des Cubitalisgelenks und derben Vorderarmes geführt. Der Flexor carpi ulnaris ist zu verwerfen. Die Arterie wird

Zur Ampu-  
letzungen der  
soweit nicht  
dabei des Ziel  
Bildet man  
Längsincision  
Haut vorsicht  
gegen die H  
die Weicht  
den Zwisch  
theile. Die  
Da die zu  
die Haut

Die Gelenke des Daumens lassen sich meist deutlich von ausnahmsweise begegnen wir solchen auch am kleinen Fingers.

Die Phalangealgelenke besteht, neben der Haupt-Extension, auch ein beschränkter Spielraum, wenn die Finger sich in Extensionsstellung befinden. Die Gelenke lassen normalerweise die letzteren nicht gehört es bei Kindern, namentlich weiblichen Frauen keineswegs zu den Seltenheiten, dass leichte Gelenke in Extensionsstellung gegen einander nachwärts passiv ausführbar sind, auch bei solchen Gelenkapparat lockernde Affectionen nicht durchge-

Verh.

Die Extensionen in den Fingergelenken schwanken individuell von einer mässigen Ueberextension in den Metacarpophalangealgelenken bis zu einer Flexion bis zum rechten Winkel. Passiv lässt sich die Hand weiter forciren als die bezeichnete Flexionsgrenze.

Die Gelenke lassen meist die Extension nur bis zur Horizontalen und andere Individuen mit aussergewöhnlicher Beweglichkeit bringen auch hierin zuweilen ein ansehnliches Maass von Beugung erreicht durchschnittlich einen spitzen Winkel von 45 Grad und liefert damit die weitgehendste Flexionsbewegung in den Fingergelenken überhaupt zu Stande kommt; im

Die Gelenke werden nur mit Mühe activ der rechte Winkel erreicht. Die Gelenke bedienen wir uns zur Abschätzung des Pathologischen der Gelenke zugänglich. des Vergleichs der gesunden und kranken Gelenke dasselbe gilt von Umfangsmessungen der Fingerglieder

Die Stellung nimmt der Daumen ein. Ueber einen Vergleich der menschlichen Hand mit derjenigen aller Thierarten verfügt, gegenüber allen Thierarten, nur der Mensch. Die Gebrauchsfähigkeit des Daumens deckt sich der wichtigste Unterschied der menschlichen Hand. An ihm zu schonen, zu erhalten werden kann, müssen wir uns zum obersten Grundsatz der chirurgischen Behandlung von Daumenverletzungen machen. Alle ihn betreffenden Functionsstörungen sind weit höher als die der übrigen Finger zu bewerthen.

Die Handwurzel sind durch die festen Verbindungen der Gelenke so innig mit einander verschmolzen, dass wir sie nicht künstlich trennen möchten. Gleich innig sind die Beziehungen zu einander, sowie die der unteren Extremitäten und dieser zu den Enden der Unterarmknochen. Der Bereich unserer Ausführungen etwa daumenbreit zwischen den Griffelfortsätzen der Unterarmknochen ab.

Die Hohlhand, oft schwielig und verdickt, ist mit der Palmaraponeurose ziemlich fest verwachsen, daher wenig beweglich, ermangelt der Haare und Talgdrüsen. Entzündungen und Atherome kommen daher in ihr nicht vor. Chirurgen kann man gelegentlich schmerzhaften, furunkelartigen Entzündungsinfiltraten der Hohlhand begegnen. Die verlaufenden Falten der Hohlhand bilden zusammen eine Linie, die die Region der Metacarpophalangealgelenke und den Beginn der Sehnenscheiden der Finger markirt. Die Sehne ist am kräftigsten in der Mitte der Hohlhand entwickelt; die Sehne des Index lässt sich bei zarter Hand deutlich durch die Haut erkennen; sie deckt die Sehnen wie ein fibröses Scheidenblatt und die Hauptgefässbahnen der Hand sowie die Nerven gegen auf



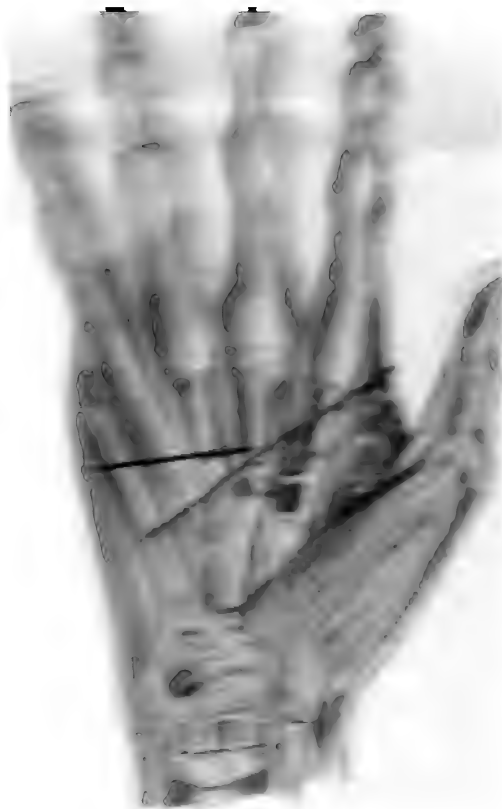

Fig. 1. Die Hand, wie sie sich bei der Zirkulation des Blutes in Beziehung zu den Nerven und Blutgefäßen in der Hohlhand

Die Hand, wie sie sich bei der Zirkulation des Blutes in Beziehung zu den Nerven und Blutgefäßen in der Hohlhand communiciren d



welcher seinerseits in frühen Stadien der Erkrankung zu Oedem am Handrücken führt. Das frühzeitige Sichtbarwerden dorsaler Oedeme wird noch dadurch begünstigt, dass ein gleichmässig sehniges Fascienblatt das Dorsum der Hand nicht deckt, sondern nur Zellgewebiszüge von wechselnder Dichtigkeit die Extensorensehnen unter einander verbinden. und dass die Haut des Handrückens, im Gegensatz zu der der Vola, sehr verschieblich, zart und dehnbar ist.

Durch die dünne Hautdecke des Handrückens hindurch zeichnen

Fig. 164.



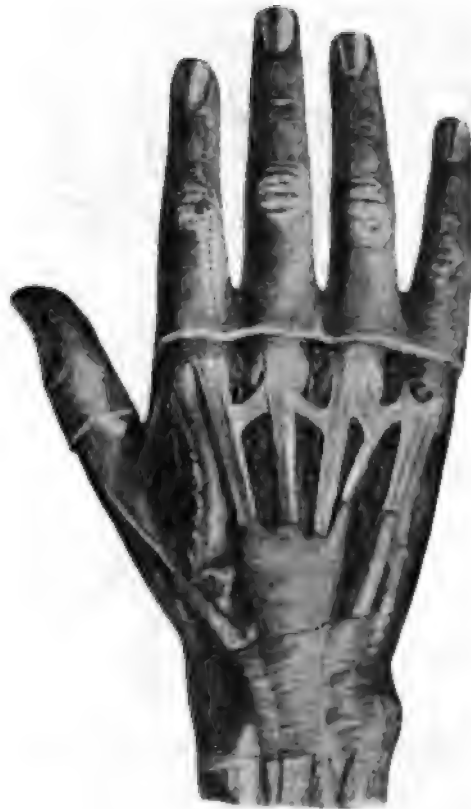

Sehnenscheiden der Strecksehnen nach dem His-Spalteholz'schen Atlas.  
Daneben die Bursae subcutaneae et metacarpo-phalangeae.

sich deutlich die Bewegungen der Extensorensehnen. In aller wünschenswerthen Vollständigkeit können wir vom Dorsum her die Continuität der Metacarpalknochen palpieren; zwischen ihnen fühlen wir die weichen Polster der Mm. interossei, welche bei vorkommender Fractur die Verschieblichkeit der Fragmente beschränken.

Die Palpation der Handwurzel am Dorsum wird durch mancherlei anatomische Anhaltspunkte unterstützt. Lassen wir den untersuchenden Zeigefinger auf dem Rücken und etwas an der Radialseite entlang dem Metacarpus I nach aufwärts gleiten, so gelingt es nicht unschwer, an der Basis dieses Knochens einen kleinen Vorsprung zu fühlen, welcher der Sehne des M. abductor pollic. longus zum Ansatz dient. In gleicher Weise stoßen wir an

der ulnaren Seite des 5. Metacarpus an dessen Basis an einen kleinen Höcker, dessen wir uns durch die bei Ulnarabduction und Extension der Hand noch besonders vorspringenden Sehne des hier inserirenden Extensor carpi ulnaris versichern können. Eine distalwärts leicht convexe Verbindungslinie dieser beiden kleinen Knochenprominenzen führt uns genau über die carpometacarpale Gelenklinie hin. Greifen wir weiter mit dem fest sich anlegenden untersuchenden Finger von der palpablen Basis metacarpi I auf die flach dorsalwärts sich vorwölbende Basis II über, so gewinnen wir hiermit die Ansatzstelle des M. extensor carpi radialis longus. Sie erfährt relativ häufig eine Läsion bei Fall auf das Dorsum der volar-flectirten Hand. Sehr empfindlicher Druckschmerz an dieser Stelle ist nicht

Fig. 165.



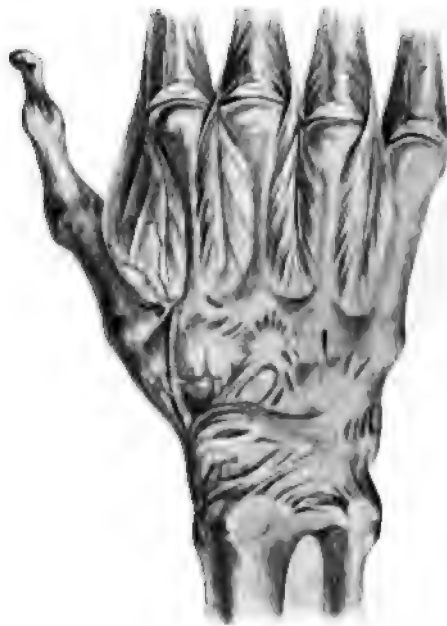

Intercarpalligamente und Mm. interossei nach dem His-Spalteholz'schen Atlas.  
Eingetragen sind ferner die vom Dorsum her palpablen Knochenprominenzen

so gar selten der erste Hinweis auf den Abriss dieses Sehnenansatzes, den wir schon mehrfach bei gleichzeitiger Stauchungsfractur des unteren Radiusendes beobachteten. Die Diagnose der „Distorsion“, unter der sich so mancherlei verbirgt, würde da gewissen Klagen von Funktionsausfall nicht genug Rechnung tragen.

Lässt man hingegen den untersuchenden Finger längs des Schaftes des Radius an der Aussenseite von oben her nach abwärts gleiten, so gewahrt man, wie das untere Radiusdrittel eine leichte bogenförmige Schwingung mit seiner Convexität nach dem Dorsum zu macht und dass das untere Radiusende keulenartig anschwillt. Der Finger sinkt am untersten Ende des Knochens etwas gegen die Handwurzel ein: er ist über den Processus styloideus radii hingeglitten. Mit dem Processus styloideus radii ist aber einer der wichtigsten Untersuchungsanhaltspunkte für pathologische Veränderungen des Handgelenks gesichert. Der

Radiusgriffelfortsatz steht 1 cm tiefer als der gleichbezeichnete Vorsprung der Ulna. Wird jetzt der Daumen etwas abgezogen und gleichzeitig extendirt, so markiren sich deutlich die Contouren des Abductor pollicis und Extensor pollicis brevis einerseits, des Extensor pollicis longus andererseits und zwischen beiden die eine Dreiecksform mit distaler Spitze zeigende Abathiere. Ihren Boden bildet das untere Radiusende und das Os naviculare. In ihr lässt sich leicht der Puls des dorsalen Astes der Art. radialis nehmen. N. radialis und Vena cephalica des Daumens ziehen längs des lateralen (Abductor- und Extensor brevis-) Randes hin. Abductor- und Extensor brevis-Sehne gleiten in gemeinsamer Sehnenscheide, in einer entsprechenden Nochenfurche des Radius. Lässt man von dem Processus styloideus radii aus den Finger medialwärts weitergehen, so ist der ganze dorsale Gelenkrand des Radius, besonders bei passiver Flexion der Hand, gut abtastbar und mit ihm die für die Bewegungen des Handgelenkes wichtigste Gelenklinie des Radiocarpalgelenks (Radius gegen Os scaphoideum, lunatum und triquetrum). Dieses Gelenk ist mithin am besten vom Dorsum her zu untersuchen. Die unmittelbare Fortsetzung des Radiusgelenkknorpels bildet die Cartilago triquetra (Discus articularis), welche das Radio-ulnargelenk gegen die Handwurzel abschliesst. Nur ausnahmsweise besteht eine Communication, wie von M. Schüller durch Injectionen erwiesen wurde. Die Abtastung des Discus gelingt nur bei ganz abgemagerter Hand. Bei dem Ueberspringen des Fingers zur Ulna werden die straffen, das Handgelenk fest zusammenhaltenden dorsalen Sehnenzüge passirt. Der dorsale Kapseltheil des Gelenkes ist verhältnissmässig schlaff, und Ausstülpungen (Ganglien) an den Seiten der Extensoren bilden häufige Palpationsbefunde. Der Discus ist gewissermassen an dem Processus styloideus ulnae durch das sehr bewegliche Ligamentum subcruratum aufgehängt; bei lateraler (radialer) Verschiebung des unteren Radiusendes (Bruch) kommen Discusverletzungen gelegentlich vor. Die Dorsaläste des N. ulnaris und radialis können bei mageren Händen hin und wieder als fadenartige Züge durch die Haut hindurch erkannt werden.

Wenn eine palpable Läsion des Discus zwischen Ulna und Lunatum vorliegt, so fühlen wir sie an dem distalen Umfange der kugeligen Ausdehnung des Capitulum ulnae, an dessen lateralem Rande der Processus styloideus leicht erkenntlich ist. Besonders weitgehend gelingt die Palpation des Capitulum ulnae bei mehrfachem Wechsel von Pro- und Supination.

An der Volarseite des Handgelenks stellen die Tuberositas (Tuberculum) ossis scaphoidei, etwas ein- und abwärts vom Processus styloideus radii, und Multangulum majus an der Radialseite, der Hamulus oss. hamati und Os pisiforme an der Ulnarseite die Pfeiler des Gewölbhogens dar, den der Carpus bildet. Sie erleiden häufig bei all auf die ausgestreckte Hand Contusionen, Absprengungen oder Zerümmerungen und können dann sehr lange Zeit schmerzhaft bleiben. Proximal vom Os hamatum lässt sich das Os pisiforme, der Ansatzpunkt des M. flexor carpi ulnaris, leicht seitlich federnd verschieben. Die schon bei Functionsruhe der Hand sich abhebenden Sehnen des Flexor ulnaris und Flexor carpi radialis springen bei forcirter activer Flexion der Hand noch mächtiger vor; hierbei verdickt sich der gut sichtbare Muskelbauch des Flexor dig. sublimis, eine oder zwei der sublimen Flexorsehnen springen ulnarwärts von derjenigen des Palmaris gleichfalls vor. Während der lateralste Sehnenzug des Flexor ulnaris erst bei gleichzeitiger Innenabduction der Hand sich mit markirt. Wir erinnern uns, dass wir auch aussen vom Palmaris, zwischen diesem und dem Flexor carpi radialis, auf den M. medianus stossen würden, dass ulnarwärts vom Haken des Hamatum der N. ulnaris der Haut verhältnissmässig nahe liegt, dass die Arteria ulnaris distal vom Pisiforme unter dem M. palmaris brevis ver-



Auch das Gelenk zwischen Pisiforme und Triquetrum communicirt nicht selten mit dem Handgelenk. Namentlich im Intercarpalgelenke kommt es leicht zu Secretretentionen. Nach dem Mitgetheilten greifen besonders leicht Entzündungen des Metacarpocarpalgelenks auf das Intercarpalgelenk über. Bei Erguss buchten sich die Synovialtaschen zu beiden Seiten der Extensoren deutlich vor und lassen Fluctuation nachweisen. Hier liegt zuweilen auch eine synoviale Communication der Sehnenscheide mit dem Gelenk vor, und entzündliche Processe der ersteren können hier auf das Gelenk übergreifen, wie umgekehrt. Für Punction und Injection des Gelenkes sind die geeignetsten Punkte unter den Proc. styl. ulnae et radii.

### Literatur.

*Literaturnachweise enthalten:* *Pitha* in *Pitha-Billroth's Handb. d. allgem. u. spec. Ther.* Bd. 4. — *P. Vogt*, *Die chirurgischen Krankheiten der oberen Extremitäten.* Deutsche Chir. Stuttgart 1881. — *Rardenhauer*, *Die Verletzungen der oberen Extremitäten.* Deutsche Chir. Lief. 63 b. — *Ferner seien erwähnt:* *W. Braune*, *Die Venen der menschlichen Hand.* — *Hensle*, *Systematische Anatomie.* — *Hildebrand*, *Grundriss der chir.-topogr. Anatomie.* 2. Aufl. Wiesbaden 1900. — *Hüter*, *Virch. Arch.* Bd. 46. — *Jässel*, *Lehrbuch der topogr.-chir. Anatomie.* I. — *E. Juvara*, *Leitfaden für die chirurgische Anatomie.* Berlin 1899. — *Krause*, *Handbuch d. Anat.* 3. Aufl. — *König*, *Lehrbuch*, Bd. 3. — *Roser*, *Handbuch d. anat. Chirurgie.* — *Sappey*, *Traité d'anatomie descriptive.* — *Schüller*, *Die chirurgische Anatomie in ihrer Beziehung zur chirurgischen Diagnostik, Pathologie und Therapie.* Berlin 1885.

## A. Angeborene Missbildungen der Hand.

(Ausgenommen die angeborenen Contracturen.)

In der Entwicklung der Hand begegnen wir, wie am Fuss, Anomalien des Maasses (der Grösse) und der Zahl, in der Richtung der Ueberbildung und des Defectes, sowie Anomalien der Stellung.

Das angeborene Uebermaass, die congenitale Hypertrophie, der Riesenwuchs, findet sich häufiger als auf einer ganzen Körperhälfte nur auf eine der Extremitäten beschränkt, an den oberen meist nur an den peripheren Abschnitten, der Hand oder einzelnen Fingern: Makrocheirie und Makrodaktylie.

Die Hypertrophie kann, was das Seltenere ist, alle Gewebstheile gleichmässig betreffen, oder — das Häufigere — nur einzelne Systeme, insbesondere das Fettgewebe (congenitale „weiche Elephantiasis“ [Virchow]). Hier wiederum kann sie die ganze Hand, vorwiegend aber die Hohlhand umfassen oder endlich auch nur auf einzelne Abschnitte dieser sich beschränken (Fig. 166). Gleichzeitige Hyperplasien am nervösen und am Gefässapparat (Teleangiectasien und cavernöse Veränderungen der Venen) sind dabei mehrfach beobachtet und beschrieben worden. Wir sahen bei einem 12jährigen Knaben eine gleichzeitige, kleine Geschwülstchen bildende, ausgedehnte Hyperplasie der Schweissdrüsen. Während die einfache Hypertrophie im weiteren Wachsthum meist mit dem des übrigen Körpers Schritt hält, entwickeln sich die durch augenfällige Gefässveränderungen complicirten nicht selten rasch zu enormen, geschwulstähnlichen Verbildungen. Man hat daher mit Recht die erstere harmlosere Wuchsanomalie als wahren, die letztere als falschen Riesenwuchs bezeichnet. (S. auch die entsprechenden Ausführungen im Abschnitt „Missbildungen des Fusses“.) Ihre Scheidung ist aus prognostischen Gründen nicht unwichtig (P. Vogt).



Chirurgische Eingriffe sind beim Riesenwuchs nur dann indicirt, wenn der Gebrauch der Gliedmaasse durch sie beeinträchtigt wird. Keilexcisionen haben meist nur vorübergehenden Erfolg. Das Gleiche gilt in noch höherem Grade von comprimirenden Einwickelungen. Inwieweit das Unterbinden der Hauptarterien von Einfluss sein könnte, ist meines Wissens noch von keiner Seite einer eingehenden Prüfung unterzogen worden. Bei functionshemmender Hypertrophie nur einzelner Finger wird man sich gelegentlich zur Ablatio dieser entschliessen; zur Ablatio der ganzen Hand bei totaler Verbildung wohl erst dann, wenn die Hypertrophie rasch von der Peripherie zum Centrum fortschreitet. Derartige Beobachtungen sind selten; Fischer konnte

Fig. 166.



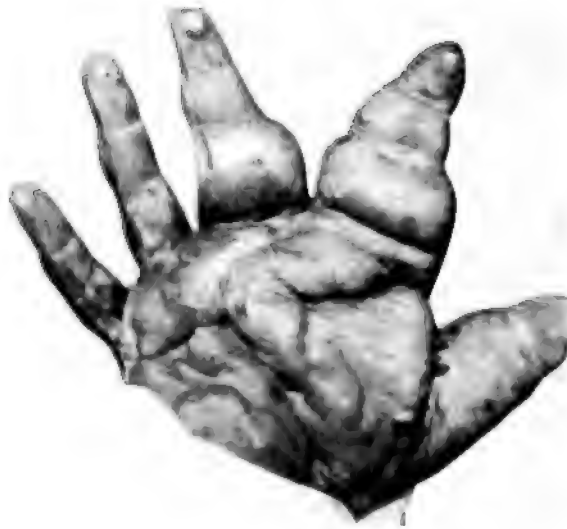

Elephantiasis vera congenita der rechten Hand, ausschliesslich des Ring- und kleinen Fingers.

Aus der Leipziger Universitäts-Poliklinik (Friedrich).

auch hierdurch den Process nicht coupiren. Wer sich über den ganzen Gegenstand genauer orientiren will, findet eingehende Belehrung bei Fischer.

Bei falschem Riesenwuchs werden eingreifendere Maassnahmen noch eher indicirt sein. Die radicale Beseitigung alles Geschwulst-artigen ist dann die Suprema lex für das Messer: sorgfältige Ausschälung oder bei Mitbetheiligung der Knochen eventuell Ablatio.

Eine praktisch wichtigere Rolle als die erwähnten Verbildungen spielen die Uebersahl, die Verwachsung und die Stellungsanomalien der Finger: Polydaktylie, Syndaktylie und Deviationen.

In der ganzen Wirbelthierreihe entwickeln sich die Extremitäten heraus aus der ventral von der Urwirbelleiste sich bildenden Seitenfalte, der Wolff'schen

**Leiste.** Beim Menschen sehen wir (W. His) gegen Schluss der 3. Embryonalwoche je eine längliche Verdickung hervortreten, welche bei den oberen Extremitäten etwa den 2 letzten Hals- und den 2 ersten Brustsegmenten entspricht. Ueber den cellulären Anbau innerhalb dieses ersten Entwicklungszeitraums beim Menschen sind wir nicht unterrichtet. Bei Selachiern (Mollier) und Amphibien (Kästner) sprossen aus den Urwirbelresten Muskelknospen in die Wolff'sche Leiste ein, die sich longitudinal und transversal theilend die Muskelanlage jedes Flossenstrahles bilden. Gleichzeitig entsendet die Somatopleura in die Wolff'sche Leiste Sprossen, welche die Erstanlage der späteren Knorpel-Flossenstrahlen darstellen. Die Muskelknospen der dazwischen liegenden Urwirbel gehen zu Grunde, während die der Extremitätengebiete sich selbständig weiter entwickeln. Auf diesen Beobachtungen basiert die phylogenetische Theorie der Entstehung der Gliedmaassen (Wiedersheim), welche das Skelet aus einer Reihe in der Richtung der Körperachse sich folgender Strahlen durch Verschmelzung, Neugliederung und Rückbildung dieser einzelnen Strahlen entstehen lässt (W. Kümmel). Hiernach würde es sich bei unseren Missbildungen um Rückschläge, Atavismen handeln (v. Bardeleben).

Anders Gegenbaur. Er lässt das Gliedmaassenskelet aus den Kiemenbögen entstehen; zwei dieser tragen strahlenförmige Apophysen, deren eine sich zum „Hauptstrahl“ entwickelt; die schwächeren „Nebenstrahlen“ treten an und auf ihn. Durch Reduction, Verschmelzung und Umgliederung der einzelnen Strahlen entstehe das Extremitätenskelet der höheren Wirbelthiere (W. Kümmel).

Treten wir wieder auf den Boden gesicherter Erkenntniss (W. His) der weiteren Entwicklungsvorgänge beim Menschen, so sehen wir zu Anfang der 4. Woche des Fötallebens die Gliedmaassenanlage als rundliche, knopfartige Wucherungen des Mesoblasts der Wolff'schen Leiste angedeutet. Bald zeigen diese kugelige Wülste eine sie vom Rumpfe trennende Stielung; der zunächst schmale Stiel streckt sich mehr und mehr. Das im weiteren Verlauf Schaufelform annehmende Endstück wird zur Hand, der Stiel gliedert sich in Ober- und Vorderarm. An der flossenartigen Handplatte gewahren wir bereits in der 5. Woche an dem Saum des freien Endes eine Theilung in 5 Strahlen, die erste Gliederung der Fingeranlage. Während der 6. Woche vertiefen sich die Furchen zwischen Ring- und Mittelfinger, sowie zwischen Zeigefinger und Daumen mehr als die anderen Interdigitalfurchen.

Im Alter von etwa 54 Tagen weist der menschliche Embryo alle Theile der Extremitäten deutlich erkenntlich auf. Die bis dahin durch starke Schwimmbhäute verbundenen Finger trennen sich von einander (W. His).

Embryonen des 3. Monats zeigen bereits das Nagelbett der Finger in deutlicher Bildung. Schon im 2. Fötalmonate differenzirt sich die Knorpelanlage der Handwurzel, welche sich bis zur Geburt auch knorpelig erhält. Sämmtliche Knochen der Hand wie alle Extremitätenknochen sind sogenannte Primordialknochen, d. h. von knorpeliger Präformation. An den Phalangen setzt die Verknöcherung und zwar am Endtheil der 3. Phalanx schon im 2. Monat ein, und bei der Geburt finden wir Metacarpen und Phalangen bereits ganz verknöchert; die nur noch bestehenden grossen Knorpel-epiphysen (an sämmtlichen Phalangen und am Metacarpus je eine proximale, an den anderen Metacarpen je eine distale) verknöchern erst vom 2. bis 3. Jahre an von besonderen Knochenkernen aus und erbinden sich erst nach der Pubertät mit den Diaphysen (O. Schultze). Die Abbildungen (Fig. 167 und Fig. 168) veranschaulichen vortrefflich den kurz gekennzeichneten Verknöcherungsprocess.

Die Bildung der Gelenke ist bereits zu einer Zeit (4. Monat) ganz beendet, so der Fötus noch bewegungslos ist.

Ueberszahl einzelner Gliedmaassenabschnitte ist an der oberen Extremität häufig zu beobachten, insbesondere an den distalen Gliedabschnitten, den Fingern (Polydaktylie), während Verdoppelung der ganzen Hand zu den allergrössten Seltenheiten gehört. Wir übergehen diese und ähnliche vereinzelt dastehende Abnormitäten. Meist

Fig. 168.

Fig. 167.



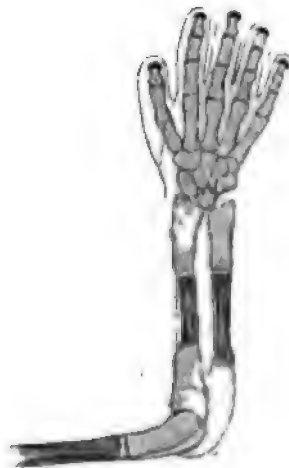

Vordere Gliedmaasse des menschlichen Embryo vom Anfang des 3. Monats



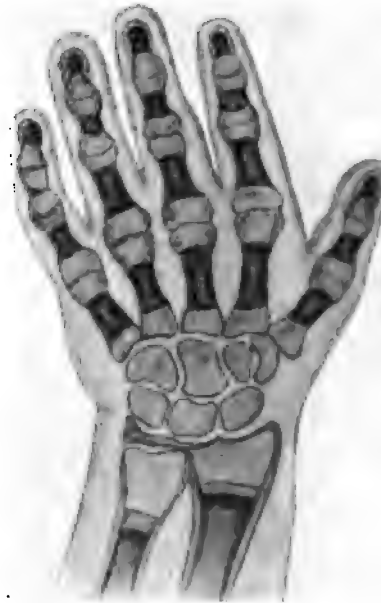

Hand eines 5monatlichen menschlichen Embryo.

Die bereits knöchernen Theile sind dunkel, die noch knorpeligen heller. Kalliglycerinpräparat (Nach Oskar Schultze.)

hat es sich wohl bei den Doppelbildungen der Hand nur um Spaltungen bis in die Metacarpalzone hinein gehandelt.

Von eingehender anatomisch analysirten Fällen dieser Art sei nur eines besonders sorgfältig von Dwight beschriebenen gedacht: Eine linke Hand zeigte an Stelle des Daumens die 3 ulnaren Finger der rechten Hand: also im Ganzen 7 Finger. Eine rechte und eine linke Ulna bildeten das Vorderarmskelet, 2 sehr breite Triquetra mit je einem Os pisiforme lagerten in der proximalen Carpalreihe; dazwischen ein aus 2 Lunatis verschmolzenes Lunatum; die distale Carpalreihe bildeten ein Multangulum minus, beiderseits davon sehr symmetrisch je ein Capitatum, zu äusserst je ein Hamatum.

Die Polydaktylie betrifft für gewöhnlich nur eine Ueberszahl der Finger, seltener gleichzeitig eine solche der Metacarpalia. Bis zu 10 Fingern sind an einer Hand beobachtet (nach den schwer kontrollirbaren Berichten älterer Autoren sogar bis 13). Erblichkeit ist dabei oft nachzuweisen, ebenso symmetrische Ueberszahl beiderseits,

sowie Symmetrie der Verbildung an Hand und Fuss. Am häufigsten zeigt sich der 5. Finger verdoppelt. Der überzählige kann dann von annähernd normaler Ausbildung und gelenkig mit dem Metacarpus V verbunden sein, oder er pendelt nur an einem dünnen Hautstiel.

Häufig articuliren am Daumen zwei getrennte oder häutig verbundene Endphalangen gegen die Grundphalanx, deren Gelenkfläche

Fig. 169.



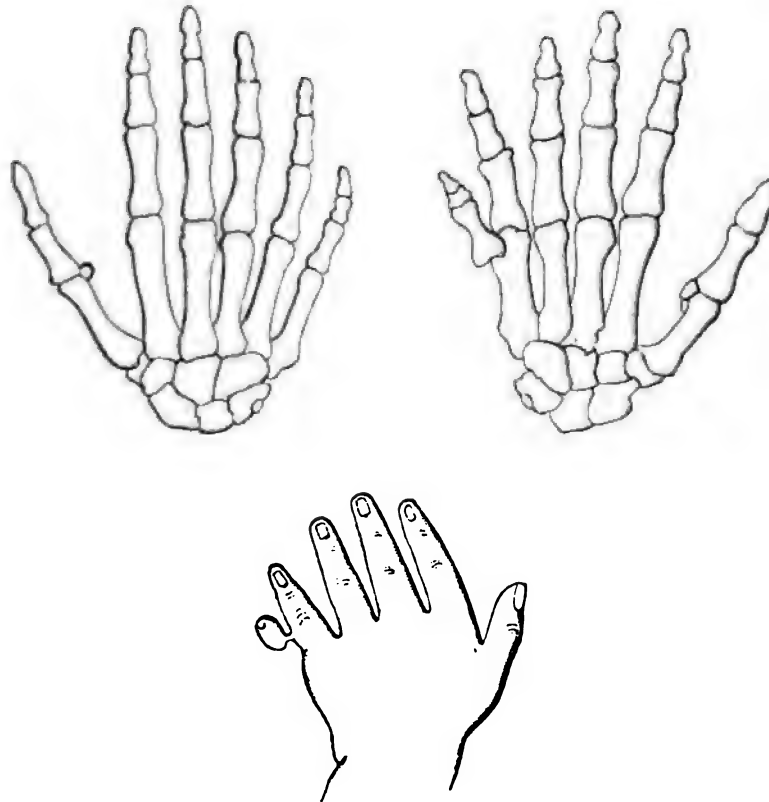

Polydaktylie. Verschiedene Grade der Entwicklung des überzähligen Kleinfingers.  
(Nach P. Vogt.)

zwei giebelartig gegen einander gestellte oder auch durch eine knöcherne Crista getrennte Gelenkfacetten zeigt, — oder die beiden Endphalangen sind basalwärts in vollkommen knöcherner Verbindung und entwickeln sich geradezu aus einer Gelenkbasis heraus. Hier verlangt dann die Abtragung knöcherne Durchtrennung in der Längsachse des Knochens mit Schonung der Gelenkfläche.

Eine der Daumenendgliedspaltung bis zum Gelenk ganz analoge Verbildung wird auch am kleinen Finger, jedoch viel seltener beobachtet, während unvollständige Spaltung der Endphalanx des 5. Fingers bisher überhaupt nicht beschrieben worden ist.

Die gabeligen Spaltungen der Finger reichen nicht selten über die Endphalanx weiter proximalwärts hinauf und führen dadurch zu Verbildungen, welche sich nur graduell von den schon erwähnten unterscheiden. Eine schematische Aneinanderreihung (Fig. 170) der bis an das proximale Metacarpalende zu beobachtenden Spaltungen (für den Daumen skizzirt) überhebt uns weiterer Erörterungen.

Von allen Formen der Polydaktylie gilt, dass die parallel entwickelten Doppelformen meist nicht die gleichmässig vollständige Ent-

Fig. 170.



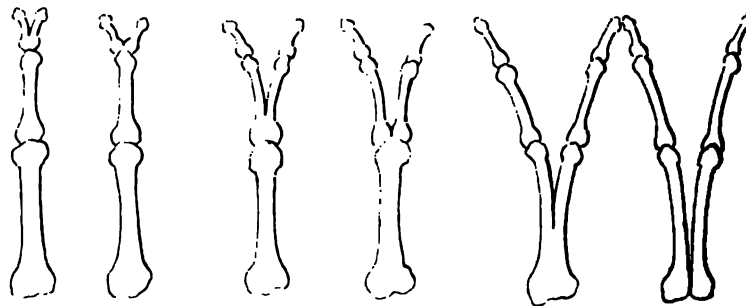

Verschiedene Grade der Gabelung eines Digital-Metacarpalabschnittes (schematisch).

wicklung der symmetrischen Abschnitte erkennen lassen. Das eine der doppeltgebildeten Stücke, meist das dem Handrande nähere, pflegt dürftiger, missgeformter zu sein; nach seiner Abtragung restirt die wohlgebildete Hand; oder aber beide Parallelstücke sind nur rudimentär oder abnorm klein entwickelt; oder die Gelenke sind defect oder Contracturen beeinträchtigen den Gebrauch. Selbst gegenüber der axialen Richtung der Hand beobachten wir allerhand Stellungsvarianten. Das Gleiche gilt von den anatomischen Befunden der den Polydaktylien, Metacarpalgabelungen zugehörigen Carpalabschnitte. Verdoppelungen (Multangulum maj.), Ueberszahl, Rudimentärbildung und Verschmelzung mehrerer Carpalia in der distalen Reihe kommen nicht gar selten vor.

Ueber die zahlreichen Verschiedenheiten in der Ausbildung der die überzähligen Stücke bekleidenden Weichtheile, Haut, Fascien, Bänder, Sehnen, Muskeln und Nerven liegen mannigfache eingehende Beschreibungen vor (Gruber, Bonzelius, Zander u. A.). Zuweilen strahlen nur rudimentäre Bindegewebstheile auf das überzählige Stück über, häufiger ist es mit Sehnen und kurzen Muskeln (sehr selten mit accessorischen Muskeln) ausgestattet.

Von geringerer praktischer Bedeutung und mehr von entwicklungsgeschichtlichem Interesse sind diejenigen Verbildungen, wo eine Umfangszunahme mit gleichzeitiger Phalangenüberszahl vorliegt (Makro-daktylie): Finger mit 4, Daumen mit 3 Phalangen; und die dieser entgegengesetzte Verbildung: Mikro- und Brachydaktylie, wo ein Mindermaass der Entwicklung nach Umfang des Glieds und Zahl der Phalangen vorliegt (Fig. 171 u. 172). Steigert sich der Bildungsdefect zum Ausfall ganzer Finger und sogar ganzer Abschnitte der Hand, so



nen wir den Defectzustand als Ektrodaktylie. Diese wird in  
viertel der Fälle mit Phokomelie, Hemimelie, Encephalocoele u. a.

Fig. 172.

Fig. 171.



Hand mit Syndaktylie.  
(aus der Klinik.)



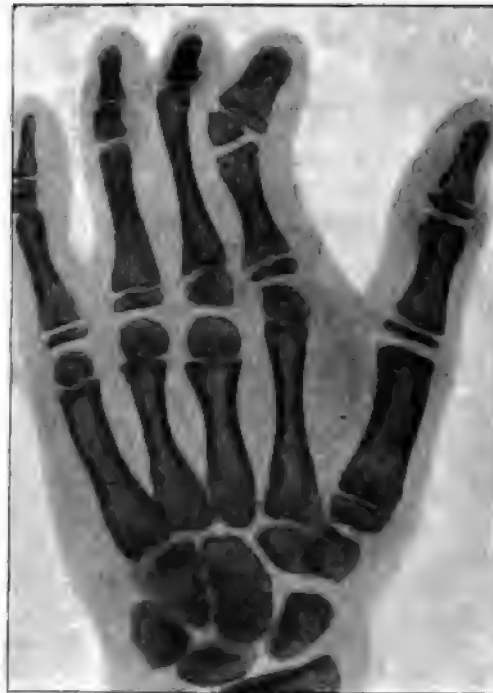

Fall von Fig. 171 röntgenographisch dargestellt.

Fig. 173 a.



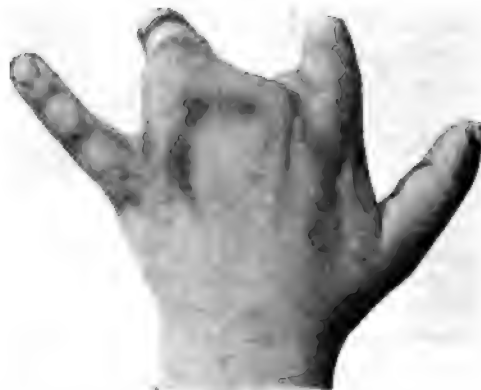

(Gabel- oder Spalthand. Leipziger Universitäts-Poliklinik (Friedrich).

alschaffet gefunden. Als „Krebsscheeren“ oder „Spalthand“  
wir endlich diejenigen Verbildungen zu bezeichnen, bei denen  
Mittelfinger- und Kleinfingerabschnitt erhalten, die mittleren Finger

aber, häufig mit den dazu gehörigen Metacarpis, fehlen. Diese Reduction der Hand auf zwei ungleichwerthige, meist gegen einander

Fig. 174 a.



Rechte Gabel- oder Spalthand desselben Kranken wie in Fig. 173.

Fig. 174 b.

Fig. 173 b.



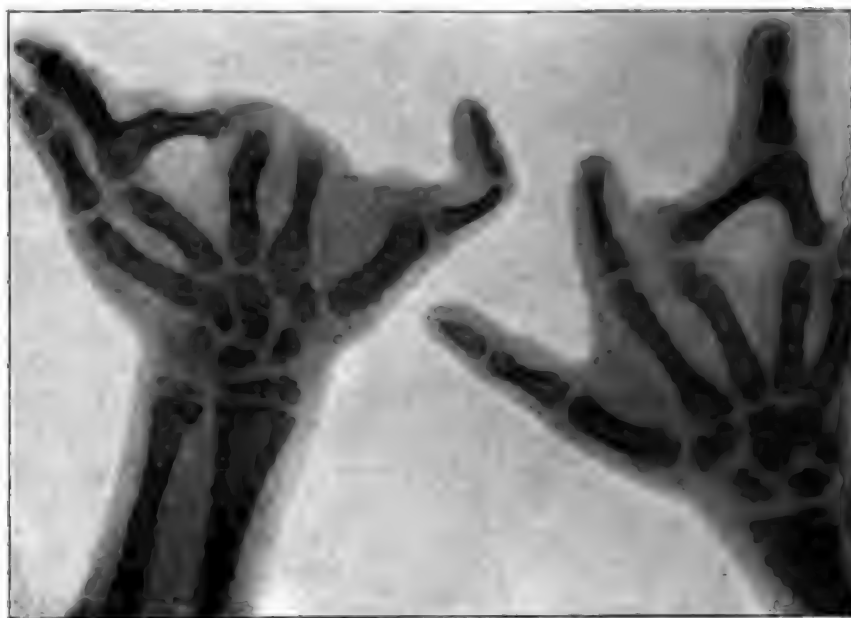

Röntgogramm zu Fig. 174 a.  
Ektrodaktylie, Synphalangie, Brachydaktylie.

Röntgogramm zu Fig. 173 a.  
Mikrodaktylie, Synphalangie

Leipziger Universitäts-Poliklinik (Friedrich).

bewegliche, häufig opponirbare Hälften (Kümmel), deren Einzelabschnitte unter sich wieder syndaktylisch verbunden zu sein pflegen, wird gewöhnlich als vererbte, beiderseitige, nicht selten an allen

mitäten symmetrisch auftretende Verbildung beobachtet (so auch die der Fig. 173 u. 174).

Alle die genannten Missgestaltungen sind seltener und praktischer wichtiger als die Syndaktylie, welche nicht als pathologische Verschmelzung, sondern als Resultat einer Bildungshemmung angesehen ist. Der normalerweise Ende des 2. bzw. Anfang des 3. Monats sich vollziehende Trennungsvorgang der einzelnen Finger von einander ist zufolge ausgebliebener Einsenkung des Epithels nicht geblieben. Je nach der Höhe, auf welcher dieses sistiren

Fig. 176.



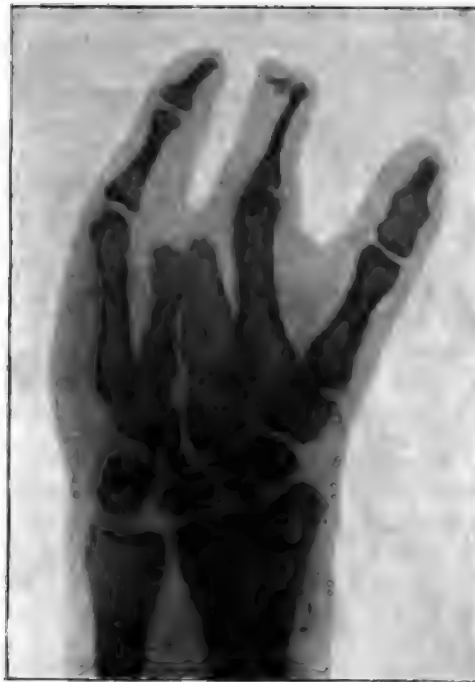

Fig. 175.



ossea (phal. III.) mit Elektro-  
s. und 4. Fingers, Brachy-  
les Daumens, Zeige- und  
und nur angedeuteten Nägeln.  
perirt 2. Febr. 1898.

Röntgenographische Aufnahme des Falles Fig. 174  
2 1/2 Jahre nach ausgeführter Operation, mit befriedi-  
gender Function des Zeige- und Kleinfingers.

Leipziger Universitäts-Poliklinik (Friedrich).

beobachten wir verschiedene Grade der Syndaktylie: angedeu-  
-2 Phalangen oder die Finger in ganzer Ausdehnung betreffende  
Verbindungen. Die so erhaltene, schwimnhautähnliche Haut-  
ist für gewöhnlich um so breiter und nachgiebiger, je weniger  
in den Bereich der Bildungshemmung gezogen sind; die ein-  
Zwischenbrücken sind am schmalsten, wenn alle Finger noch  
angen. Aus chirurgisch-technischen Gründen ist an der Ein-  
einer Syndactylia cutanea, fibrosa und ossea festzuhalten: bei  
teren sehen wir meist auch die Nägel mit einander verschmolzen.  
Allgemeinen die häutige Verschmelzung im Bereich der End-

phalanx am innigsten zu sein pflegt, beobachten wir auch die Variante, dass nur dort überhaupt noch syndaktylische Verbindung besteht (während basalwärts die Finger unverbunden sind), oder dass die Verbindung am distalen Ende eine knöcherne, während sie sonst eine häutige ist. Fälle vollständiger knöcherner Vereinigung können geradezu einen Fingerdefect vortäuschen (an den Zehen noch häufiger zu beobachten). Wir können nicht alle die mannigfachen Modificationen der Verbildung hier erörtern; der Hinweis auf die hauptsächlichsten wird für die meisten Fälle eine richtige chirurgische Beurtheilung ermöglichen.

Für das operative Vorgehen sind uns häufig nur kosmetische, bei der Syndaktylie ausnahmslos functionelle Gesichtspunkte maassgebend. Eltern und Verwandte der Kleinen pflegen geradezu etwas Anstössiges in der angeborenen Verbildung zu sehen und dringen schon frühzeitig auf eine Umbildung des „Tatzenartigen“ zur Norm. Bei Polydaktylie wird die Ligatur auch nur pendelnder Stücke nicht mehr geübt; ein sauberer Scheerenschlag bei diesen, ein Ovalärschnitt und Exarticulation bei richtig articulirenden überzähligen Phalangen oder Fingern sind die einfachen modernen Mittel zur Correctur. Ein oder zwei kleine Arterien überraschen dabei gelegentlich durch die Weite ihrer Lichte. Nach Möglichkeit soll auch hier ein Anlegen der Narbe an der Volarseite vermieden werden. Bei Gabelung bis in die Diaphyse des Knochens hinein erfordert die Abnahme Resection an der Basis des abgabelnden Knochentheiles. Bei rudimentärer Entwicklung beider Doppelstücke ist die Entscheidung für die operative Correctur von dem Maasse voraussichtlich grösserer Functionstüchtigkeit des einen oder anderen Stückes abhängig zu machen. Namentlich die Bedeutung der Adduction des Daumens für den Fassgriff ist dabei in Rechnung zu ziehen. Bei dem gabeligen Auseinanderweichen doppelter Finger von der zugehörigen proximalen Articulationsbasis (z. B. Metacarpus V für doppelten Digitus min.) und der Neigung zur Seitenabknickung des einen nach Abtragung des anderen Doppelstückes kann das Bilhautsche, von Kummel geübte und empfohlene Verfahren nützliche Anwendung finden: beide Stücke werden an den benachbarten Rändern durch einen V- oder Y-förmigen Schnitt angefrischt, dessen Schenkel mitten durch die beiden Nägel gehen; beide Stücke werden dann, eventuell nach Ablösung der Nägel, unter genauer Adaptirung der beiden Nagelbetten an einander genäht (W. Kummel).

Bei der chirurgischen Therapie der Syndaktylie sind die Erfolge keine einheitlich zufriedenstellenden. Von dem sogenannten Verfahren nach Celsus (Durchtrennung der Hautbrücke bis zur Commissur) bis zu den modernen Lappenplastiken sind so viele verschiedene Maassnahmen geübt worden, dass ihre Zahl am besten die Schwierigkeit in der Sicherung des Erfolgs illustriert. In allen Fällen, wo im kindlichen Alter eine Heilung per primum bis herab zur Commissur nicht erzielt wird, sehen wir die Tendenz zum erneuten „Nachwachsen“ der schwimmhautartigen Verbindungsbrücke. Alle die Methoden, welche mit Schnürring (Fabricius v. Hilden, Maisonneuve u. A.), Einlegen von Fäden, Bleidraht, sei es mit vorheriger Durchbohrung der Brücke an der Basis oder ohne solche, zum Ziele zu kommen suchten, gehören daher mehr der Geschichte an. Auch das Zurückziehen der Commissur mit

Gummistreifen nach blutiger Durchtrennung der Brücke, wie es Lister geübt, dürfte kaum mehr in Anwendung kommen. Den Gedanken, dem Commissurwinkel a priori eine normale gute Bedeckung zu geben, finden wir zuerst von Zeller durchgeführt: ein dorsales Hautläppchen von der Länge der Basalphalanx, mit der Basis an der Commissur und der Spitze in der Höhe des 1. Interphalangealgelenkes, wird gegen die Vola zu eingenäht. Wegen der Gefahr der Spitzennekrose dieses Lappens vermochte sich v. Pitha mit der Methode nicht zu befreunden. Velpeau hat den Commissurwinkel direct genäht. Viel geübt wird das Verfahren von Didot und Nélaton, welche, beispielsweise bei Verwachsung von III und IV, einen breiten Dorsallappen von IV, mit der Längsbasis an III, ablösten und zur ulnaren Seitendeckung von III benutzten, einen entsprechenden Volarlappen von III zur Radialseitendeckung von IV bildeten und so dorsal und volar die Brückenhaut zur plasti-

Fig. 177.



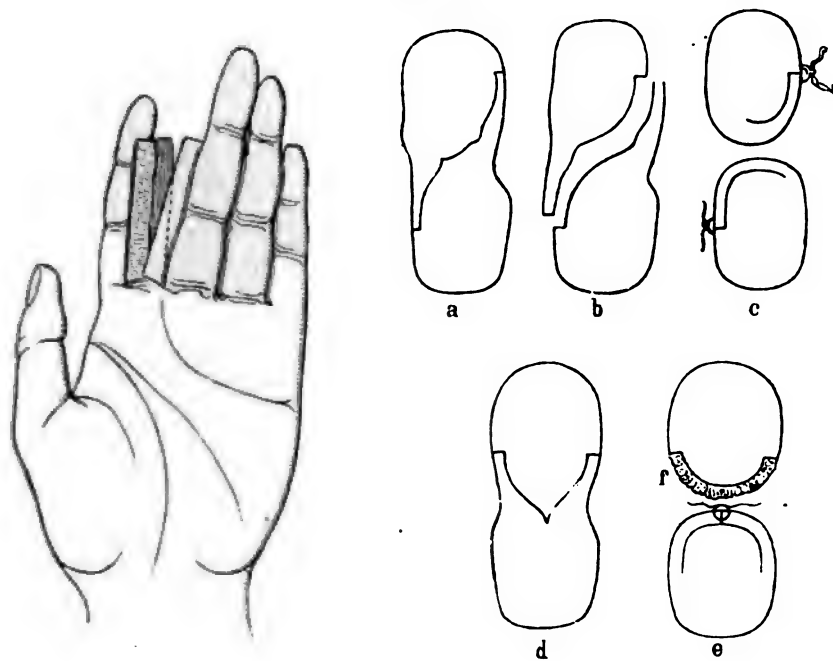

Verfahren der Syndaktylieoperation nach Didot-Nélaton. a b c schematische Darstellung der Lappenbildung, der Trennung, der Nahtanlegung; d e f Verfahren nach Langenbeck.

schen Deckung der aus einander zu trennenden Finger verwerteten.

Hierbei lässt sich der Commissurschluss durch Vernähung der Proximalränder der beiden umgeschlagenen Lappen erzielen. Dieffenbach holte bei sehr schmaler Brücke einen Lappen von der Mittelhaut her und drehte ihn in die Commissurlücke hinein. v. Langenbeck hat in gleichem Falle die Deckung des einen Fingers durch einen volaren und einen dorsalen Commissurlappen angestrebt und auf die Deckung des anderen Fingers ganz verzichtet (Fig. 177 e).



Die jeweilige Breite der vorhandenen Zwischenfingerhautbrücke ist jedenfalls zumeist ausschlaggebend für den Erfolg unserer plastischen Maassnahmen. Auf alle Fälle streben wir eine exacte Lappendeckung der Commissur nach erfolgter Brückendurchtrennung an und zwar mit einem Lappen, der locker genug liegen kann, um nicht partieller Nekrose anheimzufallen. Erst in zweiter Linie scheint uns die Deckung der Fingerwunddefecte zu kommen. Wir haben sie oft und in be-

Fig. 178.



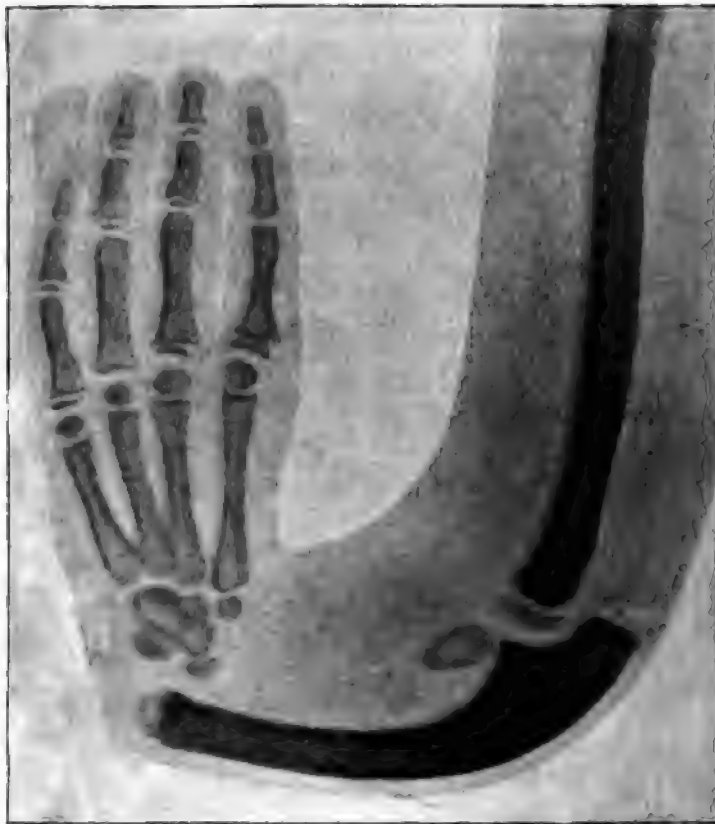

Radialer Strahldefect bei congenitaler Klumphand.  
Leipziger Universitäts-Poliklinik (Friedrich).

riedigender Weise durch directe Vernähung der Ränder, am besten mit Silberdraht, mehrfach bei reichlichem Material durch die Umhüllung mit Didot-Nélaton'schen Seitenlappen, häufig auch durch Transplantation nach Thiersch erzielt. Aber sowohl bei primärer Naht als Transplantation sind spätere Contracturen und empfindlich schrumpfende Narbenbildungen nicht selten gefolgt. Das Ideal bleibt sonach immer wieder der Versuch vollkommener Hautlappenplastik mit gestielten Lappen aus der Nachbarschaft, doch möglicher Vermeidung von Narbenbildung auf der Volarseite.

Zum Schlusse sei an dieser Stelle der Folgen von Strahldefecten der oberen Extremität, der angeborenen Stellungsanomalien gedacht. Unter „Strahldefecten“ verstehen wir Anomalien, die auf dem Fehlen einzelner Theile eines „Strahles“, nämlich eines der Abschnitte beruhen, in welche morphologisch die Extremität der Länge nach gegliedert ist (Kümmler (s. S. 335). Fehlt der Radius ganz oder theilweise, so verschiebt sich die Hand aus ihrer Längsachsenstellung in eine radiale Adductionsstellung. Gewöhnlich bis nahe zum rechten Winkel. Die Hand ist demnach am Vorderarm mit ihrem radialen Rande proximalwärts geschoben und die Mitte des radialen Handrandes geht hoch oben, beinahe in Unterarmmitte, mittelbar in die Unterarmhaut ohne Weichtheilüberschuss über (Fig. 178). Ist immer ist Daumen- und Daumenballendefect damit verbunden. Heraus und aus der radialeseitigen Weichtheilverkürzung am Unterarm kultivirt eine schwere Functionsstörung der Hand. Viel seltener sind die wahren Strahldefecte; alle Anomalien spielen sich entsprechend in entgegengesetzter Richtung ab. Die Unvollkommenheit chirurgischer Maassnahmen hebt uns weiteren Eingehens auf diese und ähnliche, noch seltenere Bildungen. Nicht die gleiche therapeutische Aussichtslosigkeit wie die eben besprochenen Klumphände bei Strahldefecten bieten die echten angeborenen Klumphände ohne Defecte. Es handelt sich dabei um eine Extensionscontracturstellung (Talipomanus flexa), unter gleichzeitiger Supination der normal gebildeten und ulnar abducirten Hand (seltener Extensionsstellung und Pronation). Daneben kann die Fingerflexion so hohe Grade erreichen, dass es zu dorsaler Subluxation der Phalangen, besonders in den Metacarpophalangealgelenken kommt (eigene Beobachtung). Auch Defecte einzelner Carpalknochen sind dabei beobachtet worden.

Die Behandlung der echten Klumphand gipfelt in den der Klumpasstherapie analogen Principien: Redression, fixirende Verbände, Gymnastik, Massage.

Ueber angeborene Contracturen s. Abschnitt: Contracturen S. 458.

### Literatur.

Allgemeines: W. His, Anatomie menschlicher Embryonen. Leipzig 1880–88. — Ders., Ueber mechanische Grundvorgänge thierischer Formenbildung. Arch. f. Anat. u. Physiol. 1891. — Wiedersheim, Das Gliedmassenskelet der Wirbelthiere. Jena 1892. — H. Mollier, Ueber die Entwicklung der vorderen Extremität. Sitzungsberichte der Gesellschaft für Morphologie und Physiologie in München 94, Heft 1. — Gegenbaur, Das Flössenskelet der Crossopterygier. Morphol. Jahrb. Bd. 22, 1895, 219. — E. Goldmann, Beitrag zur Lehre von den Missbildungen der Extremitäten. Bruns' Beitr. klin. Chir. Bd. 7, S. 339. — O. Hertwig, Lehrbuch der Entwicklungsgeschichte des Menschen und der Wirbelthiere. 1898. — O. Schultze, Grundriss der Entwicklungsgeschichte des Menschen und der Säugetiere. Leipzig 1897.

Riesenwuchs, Makro- und Mikrodaktylie: v. Ammon, Die angeborenen chirurgischen Krankheiten. Berlin 1842. — Förster, Die Missbildungen des Menschen. Jena 1856, 2. Ausg. — Anstiehl, The malformations, diseases and injuries of the Fingers and Toes and their surgical treatment. Edinburgh 1845. — Trélat et Monod, De l'hypertrophie unilatérale. Archives générales, Mai et Juin 9. — Busch, Beiträge zur Kenntnis der angeborenen Hypertrophien der Extremitäten. Langenbeck's Arch. Bd. 7, 1846. — Fischer, Der Riesenwuchs. Deutsche Zeitschr. f. Chir. Bd. 12, 1880, S. 1. — Böhm, Méi. chir. Transactions XXVIII, 1845. — Gruber, Virch. Arch. Bd. 56. — Ewald, Virch. Arch. Bd. 56. — Masmejean, Hypertrophies latérales du corps totales ou partielles. Thèse de Montpellier 1868. — Watts, Ein Fall von angeborener Elephantiasis. Chirurgencongress 1889. — Galvani, Traité d'orthopédie 1895, S. 164. — E. Kirmisson, Lehrbuch der chirurgischen Krankheiten angeborenen Ursprungs. Deutsch von Deutschländer. Stuttgart 1899.

Defecte, Polydaktylie, Syndaktylie etc.: P. Vogt, Die chirurgischen Krankheiten der oberen Extremitäten. Deutsche Chir. Stuttgart 1881. — Dwight, Anatomischer Anzeiger Bd. 8, 1893. — Kümmel, Die Missbildungen der Extremitäten durch Defect, Verwachsung und Ueberszahl. Biblioth. ic. Stuttgart 1895. — Klausener, Ueber Missbildungen der menschlichen Gliedmassen und ihre Vererbungswise. Wiesbaden 1900. — Ders., Ein Beitrag zur Casuistik der Spalthand und zur Frage Vererbbarkeit eines durch Verletzung gesetzten Defectes. Festschrift für Karl v. Kupffer. Jena 1901. — Zengerly, Beitrag zur Lehre von der Klumphand. Inaug.-Diss. Würzburg 1891. — Winkler, Beitrag zur Lehre der Klumphand. Inaug.-Diss. Leipzig 1900.

## B. Verletzungen des Handgelenkes und der Hand.

### I. Verletzungen im Bereich des Handgelenkes und der Handwurzel.

#### Capitel 1.

#### Contusionen und Distorsionen des Handgelenkes.

Unter Distorsionen an Handwurzel und Handgelenk werden alle unblutigen Verletzungen zusammengefasst, die nicht Fracturen und Luxationen sind. Besonders nicht Fracturen! Denn unzählige Radiusbrüche des unteren Endes sind nicht nur vor deren genauer klinischer Charakterisirung durch Colles, sondern noch heutigen Tages unter der Deckdiagnose Distorsion zu finden. Der ganz sorgfältige Ausschluss der schwereren Verletzung macht aber erst die Diagnose der Distorsion zulässig. Immerhin bleiben noch unter diesem Sammelbegriff eine Reihe anatomischer Läsionen inbegriffen, die oft besser mit den vermeintlichen anatomischen Details schärfer definirt würden: Dehnungen und Zerreissungen der grossen Bänder, der synovialen Verbindungen der einzelnen Knochen mit secundären Ergüssen in Gelenkabschnitte oder in das ganze Gelenk, Ab- und Einrisse von Sehnen, Fissuren und Splitterungen der Knorpel, die der Bruchsymptomatik grösseren Stils ermangeln und doch recht schwerwiegende Gebrauchsstörungen für die Folge mit sich bringen können. Während die Contusionen naturgemäss immer eine unmittelbare Gewalteinwirkung zur Voraussetzung haben, kommen die Distorsionen durch forcirte Dreh- (Pronation und Supination), Beuge-, Streck-, radiale und ulnare Adductionsbewegungen zu Stande. Der dabei wirksame Mechanismus kann ein so mannigfaltiger sein, wie es die Bewegungen der Hand im Handgelenk überhaupt sind. Sehr oft liegt bei den uns so häufig beschäftigenden Verletzungen eine Combination von Contusion und Distorsion vor.

Bei extendirter Hand erfährt zumeist das Ligamentum carpi volare transversum kleine Einrisse. Druckempfindlichkeit, namentlich an ihren Ansatzstellen (Os pisiforme, multangul. maj. und naviculare) begleitet die Verletzung. Daneben erleiden die volaren Beugesehnen und ihre Scheiden eine Quetschung, auf die sie mit Schmerz bei der Fingerbeuge, mit Erguss in die Sehnenscheide antworten. Die Gelenke selbst können alterirt werden durch Ueberdehnung der volaren Synovialhüllen, durch Pressung der dorsalen Knorpelränder der Handwurzelknochen gegen einander, und die volar ansetzende Verletzung zeigt dann gleichzeitig dorsale Schmerzpunkte. Obwohl in anatomisch strengem Sinne nicht mehr hierher gehörig, doch klinisch oft lange Zeit unter der Erstdiagnose der Distorsion oder Contusion mitlaufend, können endlich kleinste Knorpelabspaltungen den späteren Verlauf einer Contusion compliciren. Die Luxationen und Abrisse der Sehnen sollen gesondert behandelt werden.

In analoger Weise kann sich das Bild der bei Volarflexion zu Stande gekommenen, auf das Dorsum einwirkenden Contusion und Dis-

torsion, natürlich in anatomischer Uebertragung auf die dorsalen Gebilde, gestalten. Auch hier werden nicht selten vom Carpus oder Metacarpus abgesprengte Knochen- oder Knorpelstückchen gefunden. Bei forcirter Radialadduction kann die Kapsel des Handgelenks an der ulnaren Seite, bei forcirter Ulnaradduction diejenige an der radialen Seite einreißen. Im ersteren Falle kann die Scheide des Extensor carpi ulnaris, im letzteren diejenige des Extensor pollic. brevis und Abductor pollicis longus oder die Muskeln selbst mit einreißen. Auch kleine Abrissbrüche am Proc. styl. ulnae können in jenem, des Proc. styl. radii in diesem die Verletzung begleiten. Eine functionswichtige und doch leicht übersehene Complication der Supinationsdistorsionen ist der Kapselriss des unteren Radio-ulnargelenkes, ohne oder mit Läsion (Verschiebungsbruch) des Discus articularis; langanhaltende, oft nie wieder völlig sich reparirende Supinations- und Pronationserschwerung können das Endergebniss sein. Forcirte Pronation hingegen kann den Einriss des Extensor carpi radialis longus bedingen. Denselben Muskel sehen wir auch bei Flexionsdistorsion mit Contusion des Handrückens häufig in Mitleidenschaft gezogen, und ein deutlicher Druckschmerzpunkt an seinem Ansatz am Metacarpus II liefert den ersten Hinweis der fraglichen Mitbetheiligung, ebenso wie bei Extensionsdistorsion mit directem volaren Stauchungsinsult der Flexor carpi radialis mit seinem Ansatz an der Basis metacarpi indicis betroffen sein kann.

Häufig können wir bei den aufgeführten Distorsions- und Contusionsverletzungen gleichzeitig einen Erguss ins Handgelenk nachweisen, der die dorsalen Sehnen abhebt und zu beiden Seiten des Extensorenbündels sich durch Vorwölbung der Kapsel und Fluctuation zu erkennen gibt.

Die Diagnose stützt sich auf genaue Betastung der bei der Betrachtung als lädirt sich zeigenden Regionen und hat zunächst den Ausschluss schwererer Verletzungen sicher zu stellen. Die Schmerzpunkte, wie sie die Functionsprüfung und der Druck des untersuchenden Fingers markiren, bieten zumeist eine sichere Führung. Der Vergleich mit der gesunden Hand fördert oft rasch den Einblick in die pathologischen Veränderungen der verletzten Seite. Eine vermuthete Fissur oder kleine Knochenabsprengung wird nicht selten erst durch das Röntgogramm sichergestellt.

Für die Behandlung leichter Distorsionen ohne palpable Veränderungen reichen für gewöhnlich geringe Schonungsmaassnahmen, zeitig einsetzende Massage und danach vorsichtige Ingebrauchnahme zur raschen Heilung aus. Alle schwereren Distorsionen verlangen jedoch Ruhigstellung. Sowohl das Gelenk selbst als besonders die gezerrten und partiell eingerissenen Bänder erfordern eine Fixation, und in ihr fühlt sich der Verletzte auch am raschesten wohl und schmerzfrei. Vornehmlich eine Lagerung, welche der Richtung des bei der Verletzung stattgehabten Stosses oder Zuges entgegengesetzt wirkt, bei Extensionsdistorsionen also in Flexion und umgekehrt, sichert am zuverlässigsten die Heilung der Bandläsionen und damit die vollständige Wiederherstellung der Function. Wir verwenden ausnahmslos Pappschienenverbände oder unmittelbar dem Kranken anmodellirte, dünne Gypslamellenverbände, deren Technik wir bei Gelegenheit der Besprechung des Radiusbruches kurz mittheilen werden. Allen secundären

Lockerungen des Bandapparates, die allerdings bei dem Handgelenk weniger als beim Sprunggelenk zu fürchten sind, beugt man somit besser vor, und auch die Sehnenscheidenergüsse haben einen entsprechend grösseren Spielraum und lassen die Functionsrückkehr rascher schmerzlos zu Stande kommen. Punction des Gelenkergusses wird nur ausnahmsweise in Frage kommen.

Bei veralteten Distorsionen und Contusionen und ihren Folgen, Sehnenankylosen und Empfindlichkeit der Gelenkbewegungen sind passive Bewegungskuren, (Gymnastik und Massage, auch Behandlung mit Douchen, Fomenten, oder die Application hoher Temperaturen in Form der Heissluftapparate (wir verwenden die Bier'schen und Krause'schen Kästen) am Platze und unterstützen das Heilregime. Ab und zu wird man bei den in die Behandlung tretenden „veralteten“ Distorsionen eine Läsion von grösserer Bedeutung aufdecken, als sie dem Distorsionsbegriff innewohnt. Dann passen sich unsere Manipulationen der besseren Erkenntniss an, und manchmal schafft dann das Messer oder der Meissel die noch mögliche Correctur.

## Capitel 2.

### Isolirte Verletzungen der Sehnen.

#### 1. Luxationen der Sehnen.

Eine der Luxation der Peroneussehnen am Fuss in ihrer Bedeutung gleichkommende traumatische Luxation von Sehnen der Hand und Finger kennen wir nicht. Als Begleiterscheinung von Fracturen und Knochenluxationen sind jedoch Sehnenluxationen häufig und ihre Reposition geht dann mit der Behandlung dieser Verletzungen Hand in Hand. So könnte man in einer Reihe von Fällen bei Luxation des Daumens (s. diese) von einer die Reposition sehr erschwerenden Seitenluxation (und Verhakung) der Sehne des Flex. pollic. longus reden. Von Helferich ist auf dieses Repositionshinderniss besonders hingewiesen worden. Es kommt dadurch zu Stande, dass die fragliche Sehne den Hals des Metacarpus I umschlingt und bei kräftiger Seitenausladung der Gelenkfläche das Capitulum sich hinter dieser wie an einem Haken verankert. Manchmal lässt sich die Sehnendislocation durch starke Ulnarinflexion der Basalphalanx des Daumens beheben.

Ferner nehmen bei veralteten Contracturzuständen die Sehnen oft eine seitliche Dislocationslage ein. Ferner sei erinnert an die ulnare Extensorenverschiebung bei deformirender Arthritis der Metacarpophalangealgelenke (s. diese); endlich finden sich bei habitueller Luxation (so bei derjenigen des Metacarpus I gegen den Carpus, bei der der Phalanx I gegen Metacarpus I) im Momente des Luxirens Seitenluxationen der Sehnen (meist ulnarwärts) vor.

#### 2. Durchtrennungen der Sehnen an Hand und Fingern.

##### a) Subcutane Zerreiissung der Sehnen.

Die subcutanen Sehnenzerreissungen, richtiger Abreissungen der Sehnen an der Hand sind seltene Ereignisse; häufiger noch ist die-

nige der Extensoren als die der Flexoren. Von letzterer sind nur wenige Fälle beschrieben worden (Sick, Hägler).

Bei den Extensoren pflegt der Abriss der Sehne dicht an der Ansatzstelle zu erfolgen; ein Zurückschnellen der Sehne erfolgt, dank ihrer partiellen Fixation gegen das Gelenk, nicht; die Sehne bleibt vielmehr zumeist noch durch einige seitliche Fasern mit der Endphalanx in Verbindung (Segond, Schöning). Dabei reisst oft ein kleines Knochenstück an der Basis der Endphalanx von dieser mit ab. Das Zustandekommen der Verletzung setzt maximale Beugung der Endphalanx bei Streckung der II. Phalanx im I. Interphalangealgelenk voraus. Bei vollständiger Durchreissung empfiehlt sich die Sehnennaht; bei Erhaltung der seitlichen Sehnenfixationen wird zuweilen Lagerung der Endphalanx in Extension eine Functionsbesserung durch Bildung bindegewebiger Narbenstränge bringen können, selten jedoch wohl einen vollkommenen functionellen Erfolg.

Auch bei den viel selteneren Flexorenabrissen wird fast ausnahmslos ein kleines Knochenfragment an der Basis der Endphalanx mit abgerissen. Für den Mechanismus des Zustandekommens der Verletzung ist energische Muskelcontraction bei gleichzeitiger passiver Hyperextension ausschlaggebend. Ihrer lockereren Fixation gemäss schnellt die abgerissene Beugesehne viel weiter proximal zurück und bildet höher oben nach der Vola zu einen palpablen, meist schmerzhaften Wulst, während das Flexionshinderniss besteht; wir stehen bei dieser Verletzung vor wesentlich ungünstigeren therapeutischen Bedingungen. Ein Herunterdrängen der Sehne durch proximal-distal laufende Bindengänge über der zugehörigen Muskulatur am Unterarm dürfte a priori aussichtslos sein, und auch die Naht ist zufolge des totalen Abrisses aller die Sehne im Lager haltenden Fixationen gewiss in ihrem Erfolg ungleich. Doch wird man zunächst immer ihre Anwendung anstreben oder durch Sehnenplastik ihr zu Hülfe zu kommen suchen. In einem entsprechenden Falle Sick's war die Retraction des umgekrempelten proximalen Stumpfes eine derartige, dass Sick die Sehnennaht nicht auszuführen vermochte.

Subcutane directe Sehnendurchtrennungen ohne andere Nebenverletzungen am Orte der Gewalteinwirkung können nur zu Stande kommen, wenn die einwirkende Gewalt eine sehr intensiv wirkende ist und der das Trauma veranlassende Gegenstand so stumpf zur Einwirkung kam, dass eine Hautdurchtrennung nicht erfolgte. Wir finden über solcherlei Verletzungen wenig berichtet, und doch ist der ihnen folgende Functionsausfall so belangvoll, dass ihr Uebersehen, die Unterlassung der Correctur die bekannten Consequenzen für die Erwerbsfähigkeit etc. bedingt.

Wir selbst beobachteten diese Verletzung nur 2mal unter unserem grossstädtischen Verletzungsmaterial: in beiden Fällen handelte es sich um die Sehnen des *Extensor pollicis longus*; in dem einen Falle hatte die Schlägerklinge auf dem Paukboden die rechtsseitige Extensorsehne bei einem Studirenden in der Höhe des Carpometacarpalgelenkes durchtrennt; im 2. Falle betraf die Verletzung eine ältere Dame, welche unter gleichzeitiger Flexionsstellung des Daumens mit dem Dorsum der Handwurzel gegen die Kante einer festen Fussbank aufgefallen war; in beiden Fällen lagen an der Haut nur Quetschungssymptome, keine Durchtrennung derselben vor. Der erste Kranke trat am Tage der Verletzung selbst,



die andere Kranke erst 6 Monate danach in unsere Behandlung, sie hatte bis dahin jede operative Maassnahme verweigert. Bei ihr betrug die Sehnendistans 7 cm; eine Sehnenlappenplastik schuf völlige Functionsrückkehr, ebenso im ersteren Falle die sofort ausgeführte Sehnennaht.

Für das Zustandekommen von Sehnenzerreissungen an den Unterschenkeln älterer Leute ist von Volkmann als prädisponirendes Moment eine Herabsetzung der Vitalität der Sehnen angenommen worden (*Fragilitas tendinum*). Inwieweit die gleiche Annahme für die obere Extremität gelten kann, ist weder durch entsprechende Mittheilungen erwiesen, noch liessen unsere Beobachtungen einen Schluss zu.

Nach den neueren Erfahrungen von Militärärzten (Düms, Steudel) hat es den Anschein, als ob auch der als Trommlerlähmung bezeichneten Functionsstörung des *M. extensor pollic. longus* sin. in den ausgeprägten Fällen immer eine Sehnenruptur zu Grunde liege.

Die zunächst unter dem Bilde der Sehnenscheidenerkrankung einsetzende Affection führt in der Folge zu einer destruirenden entzündlichen Veränderung der Sehne selbst; eine einzige brüske Muskelcontraction soll dann genügen, um die in ihrer Festigkeit gelockerte Sehne zu sprengen. Roberts hat schon 1881 einen solchen Fall echter Ruptur beschrieben, Düms selbst ihrer zwei beobachtet und Steudel bei operativer Freilegung sich von dem Rupturzustand überzeugt. Sitz der Ruptur ist immer die Stelle gewesen, wo die Sehnenscheide unter den distalen Rand des *Lig. carpi transv. dors.* tritt. Die Möglichkeit ist nicht von der Hand zu weisen, dass dieser Umstand bei der Dauer des Reizes, der sehr anstrengenden, geradezu krampfhaften Verwendung dieser Sehne für die Haltung des Trommelstocks von Bedeutung ist.

Es leuchtet ein, dass bei weiterem Nachweis der Richtigkeit dieser Befunde die einzig in Betracht kommende Therapie dieser „Lähmung“ in der Sehnennaht zu suchen wäre.

#### b) Offene Sehnendurchtrennung.

Wir halten es für praktisch, diese Verletzung im Zusammenhange mit der für ihre Behandlung geübten Technik hier gesondert zu besprechen, wenngleich natürlich diese Verletzung sehr häufig nur Theilbefund einfacher oder complicirter Hand- und Fingerverletzungen ist.

Meist sind offene Sehnendurchtrennungen die Folgen von Schnitt oder Stich; ihre Diagnose wird dann häufig von den Verletzten selbst gestellt, und nicht gar selten ist es uns passirt, dass die Kranken mit den Worten kamen: diese Wunde ist mir genäht worden, aber die Fingerkuppe bewegt sich doch nicht, da muss die „Flexe“ doch mit verletzt sein — während die Sehnennaht unterblieben war! Ein Uebersehen der so functionswichtigen Verletzung ist bei darauf gerichteter Aufmerksamkeit eigentlich kaum möglich. Denn wenn man sich bei jeder Verletzung vor der Einleitung ihrer Behandlung an die allgemeine Regel hält, die Function, die Circulation, die Nervenversorgung zu prüfen, so ist die Sehnenverletzung nicht zu verkennen. Die Entschuldigung, dass der geäusserte Schmerz diese Prüfung nicht zugelassen habe, kann nicht

inmal bei Kindern gelten, denn auch bei ihnen erreicht man immer noch den Versuch gewollter Bewegungen. Andererseits veranlassen Sehnendurchtrennungen durch Stich, namentlich Fremdkörper von Metall und Glas, mitunter wegen der Kleinheit der Hautverletzung die Kranken gar nicht zur Berathung mit dem Arzte, und erst im weiteren Wiedergebrauch von Hand und Fingern documentirt sich ihnen allmählig der Functionsausfall. Sehr rasch pflegen Leute mit einem Beruf, welcher ein feines allseitiges Zusammenwirken aller Fingerabschnitte erfordert, ganz unmittelbar über die Bedeutung der erfolgten Verletzung unterrichtet zu sein (Instrumentenmacher, Schriftsetzer, Mechaniker und ähnliche), während andere (Dienstmädchen) ebenso häufig, namentlich wenn die Verletzung einen der ulnaren Randfinger (IV u. V) betrifft, eine wochenlange Gleichgültigkeit gegenüber der Verletzung bewahren. Nur Halbdurchtrennungen der Sehne sind leicht zu übersehen; ihre functionelle Bedeutung ist auch gering, d. h. sie machen für gewöhnlich keine erkenntliche Störung, bis auf diejenige des verminderten Kraftmaasses.

Mehrfache Durchtrennungen einer und derselben Sehne, wie sie namentlich bei manchen Verletzungen in der Maschinenindustrie zu beobachten sind, machen bei Nähe der Durchschneidungsstellen die Lappenplastik angezeigt und unterscheiden sich bei einer mehrere Centimeter betragenden Entfernung der Schnittstellen technisch nicht von unseren sonstigen Maassnahmen, stehen jedoch a priori functionsprognostisch zweifelhafter.

Für die Behandlung der Sehnendurchtrennungen sind im Allgemeinen folgende wichtige Grundregeln zu beobachten:

1. Bei Verunreinigung der Sehnenstümpfe an der Durchtrennungsstelle soll entweder hinreichend weit angefrischt oder wenige Tage die Wunde zunächst offen gehalten werden, damit man sich über das Ob? und in welchem Umfange? der Infectionsmöglichkeit überzeuge, und es soll dann erst die Sehnennaht ausgeführt werden.

2. Bei ausgedehnten Quetschungen der Sehnen, der Nothwendigkeit plastischen Ersatzes wegen grosser Defecte empfiehlt es sich, plastische Maassnahmen nicht primär, sondern erst nach Heilung der Wunde vorzunehmen. Nach Monaten ausgeführte Plastiken geben dann meist ein aseptisches und damit functionell besseres Resultat.

3. Zur Aufsuchung des centralen Sehnenstumpfes bei zu übender Naht empfiehlt sich kräftiges absteigendes Muskelstreichen, ausnahmsweise die absteigende Umwicklung der Unterarmmuskulatur nach Bose, bei den Flexorsehnen unter Zuhülfenahme des Félizet'schen Griffes: starke Hyperextension der benachbarten Finger, wobei der Hyperextensionszug der Sehnen dieser den centralen Stumpf der durchtrennten Sehne mit distalwärts befördert.

4. Bei weitem Zurückschnellen der Stümpfe ist Spaltung von der Wunde aus in der Richtung der durchtrennten Sehne das einfachste, zuverlässigste und rascheste Mittel, den Stumpf zu erreichen. Er wird nicht gequetscht und gerissen, sondern sogleich mit Fadenschlinge angeschlungen, welche sodann mit zur Naht dient.

5. Die Naht soll technisch einfach, auch für die Sehnen kleinen Kalibers brauchbar sein, sie soll nach Möglichkeit die Schnittflächen der Sehnen gegen einander aptirt erhalten und die Circulation der Sehne

möglichst wenig beeinträchtigen. Beim Anziehen der Fäden wird entsprechend der Functionsrichtung (bei Flexoren in Flexion der Hand und Finger) das Wundgebiet gehalten. Das Wundgebiet wird geschlossen oder durch kleine Lücken mit zarten aseptischen Tampons offen gehalten, je nach Lage der zu erwartenden Infection.

6. Der Verband soll diese Lagerung in der Functionsrichtung für 3 Wochen garantiren, die Lagerung für die Kranken möglichst bequem sein: so ist beispielsweise Flexion des Mittelfingers unter gleichzeitiger Hyperextension von II und III von dem Kranken meist nicht lange auszuhalten; daher lieber a priori Lagerung aller Finger in Flexion.

7. Passive Bewegungen werden im Allgemeinen nicht vor Beendigung der 3. Woche statthaft sein. Auch Muskelmassagen des Unterarms innerhalb dieser Zeit sind überflüssig und beeinträchtigen eher bei Unruhe des Kranken das Heilresultat. Individualisirende Modificationen sind selbstverständlich.

Wir versuchen gerade bei Besprechung der Sehnenverletzungen eine präzise therapeutische Indication, weil die sociale Bedeutung dieser Verletzung hinsichtlich einer Beeinträchtigung der Erwerbsfähigkeit eine grosse sein kann und die Technik von jedem aseptisch vorgebildeten Arzte auch bei beschränkter Assistenz ausführbar sein soll. Ist die Sehnenverletzung diagnosticirt, sind die technischen Vorbedingungen zu ihrer Behandlung aber nicht vorhanden, so empfehlen wir auf alle Fälle als das dem Kranken Vortheilhaftere, die Wunde, nach Unterbindung blutender Gefässe, mit einem aseptischen, das Wundgebiet nicht verschmierenden Verband zu bedecken und den Verletzten einer zuverlässigen Technik garantirenden Behandlung zuzuweisen. Denn die mangelhafte Ausführung ist hier oft gefährlicher und schadenbringender als jegliche Unterlassung einer Sehnennaht mit der Möglichkeit späterer sorgfältiger Massnahmen.

An der Hand der obigen therapeutischen Indicationen sei daher der Gang der Behandlung einer Sehnenverletzung an unserem Institute kurz skizzirt.

Bei grösserem Wundgebiet oder Verletzung mehrerer Sehnen wird der Verletzte narkotisirt. Das ist oft psychisch schonender und garantirt auch meist die grössere Sorgfalt in allen Einzelheiten, weil das Gebot der Raschheit des Handelns zurücktritt. Sehnenverletzungen mit kleiner Wunde werden unter örtlicher Anästhesie behandelt. Das Wundgebiet wird nach den Regeln der Kunst gesäubert und die umgebende Haut im besonderen sorgfältigst zu sterilisiren gesucht, was bei den tief von Schmutz durchsetzten Arbeiterhänden häufig ein mühevolleres Unternehmen von 20–30 Minuten Dauer ist. Je nach dem Maasse der Blutung, jedoch in der weitaus grösseren Zahl der Fälle wird Esmarch'sche Blutleere angewandt. Meist gelingt das Herabholen des centralen Stumpfes schon unter entsprechender Haltung (bei Extensorenverletzung überhaupt leicht, bei Flexoren unter maximaler Flexion) und kräftigem Streichen längs des zugehörigen Muskels nach abwärts: vereinzelt nur wird zur Umwicklung geschritten. Nach Säuberung des Wundgebiets, Anfrischung und Unterbindung wird der centrale Sehnenstumpf  $\frac{1}{2}$  cm oberhalb der Schnittstelle mit Hagedorn'scher Nadel (und bei uns ausnahmslos mit Seidenfaden) quer durchstochen, die Sehne an diesem Faden locker gehalten: bei dieser Manipulation wird die Sehne durch Sehnenpincette oder Häkchen schonend im Wundgebiet vorgezogen,

der Faden sodann in gleicher Achsenrichtung durch den distalen Stumpf gezogen, diese erste Naht zunächst ungeknotet gelassen. Hiernach wird eine zweite Naht in  $1\frac{1}{2}$  cm Entfernung vom Schnitt in zur ersten Naht

Fig. 179.



Sehnennähchen.

Fig. 180.



Sehnennäpincette.

senkrechter Richtung durch beide Sehnenstümpfe hindurchgeführt, nunmehr Faden 1 fest, dann Faden 2 etwas lockerer geknotet; bei zu festem Anziehen von 2 können sich die Sehnenschnittflächen an einander verschieben.

Bei Sehnen sehr dünnen Kalibers reicht zumeist eine Naht aus, dann wählen wir aber für sie einen etwas höheren Einstich (ca.  $\frac{3}{4}$  cm von der Schnittstelle). Diese Naht ist einfach, rasch ausführbar und zuverlässig. Wird Sehnenanfrischung notwendig, so machen wir sie nie schräg, sondern stets quer (senkrecht) zur Sehnenachse. Eine besondere Fixierung am benachbarten Gewebe machen wir nie. Wie erwähnt, wird, wenn angängig, primärer allseitiger Wundschluss angestrebt, wenn nöthig in einzelnen Nahtlücken locker tamponiert mit ganz kleinen Tampons, nie ganz offen behandelt, selten drainiert. Wir verwenden ausnahmslos 3fach fractionirt sterilisirte gedrehte englische Seide (00—1) und dürfen mit ihrer Verwendung zufrieden sein; hinter einander in 15 Fällen, wo an mehreren Sehnen gleichzeitig Nähte angelegt wurden, haben wir Heilung per primam erzielt und keinen „aseptisch“ ausgestossenen Faden erlebt. 3 Fälle von Sehnenlappenplastik haben den gleich günstigen Erfolg gezeitigt. Zahlreiche Nähte einzelner Sehnen reihen sich diesen im Erfolge gleich an. Dass hin und wieder durch die Verletzung an sich bedingte Infectionen zu Stande kommen, bedarf keiner Erwähnung und Begründung; durch die mehrfachen kleinen intersuturellen Tampons wird noch manche Infection coupirt.

Die Lagerung erfolgt stets auf an die flectirte Hand anmodellirter, gut gepolsterter dorsaler Gypsschiene bei Flexorenverletzung, auf gerader Pappschiene bei Extensorenverletzung; nur bei Durchtrennung des Gesamtbündels der Extensoren auf Gypsschiene, welche der stark dorsal-

Fig. 181.

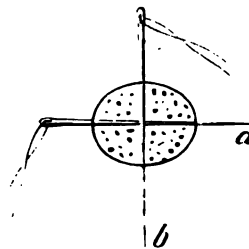

Fig. 182.



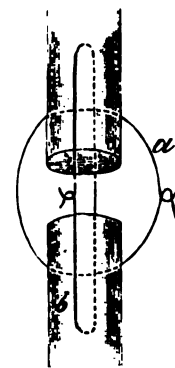

Von uns geübte Sehnennaht. a und b bezeichnen die Fadenführung in Längs- und Querschnitt.

flectierten Hand an der Vola anmodelliert ist. Es ist insgesamt eine Operation, die ich gern ohne alle Assistenz (mit Ausnahme des eventuell nöthigen Narkotiseurs) den Studirenden von Anfang bis zu Ende vorführe.

Bei Eintritt von Infection ist die Hautnaht zu lösen; der Erfolg der Sehnennaht steht damit fast ausnahmslos sehr in Frage.

Bei normalem Heilverlauf erfolgt der erste Verbandwechsel am 10. bis 14. Tage; manchmal haben wir ihn erst nach 3 Wochen ausgeführt. Nie beginnen wir mit Massage, passiven Bewegungen etc. vor Ablauf der 3. Woche. Denn wenige Narben stehen an sich unter so ungünstigen Bedingungen des Haltes wie die der Sehnen: langsam in ausreichendem

Fig. 183.



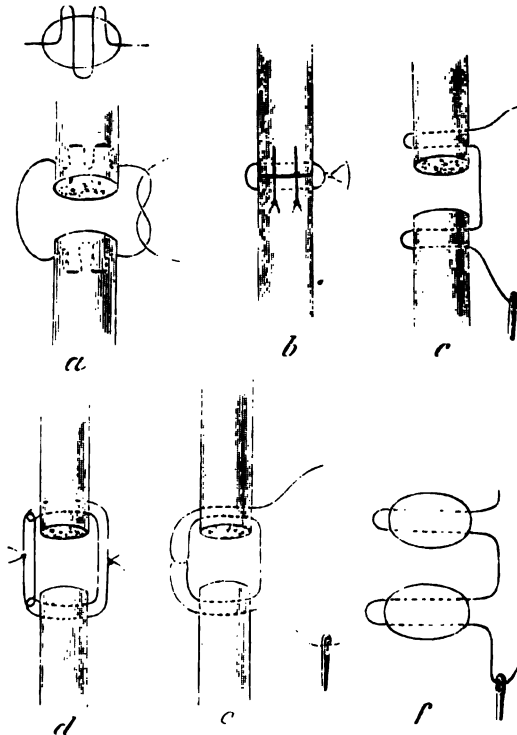

Sehnennahtverfahren: a nach Wölfler, b nach Hägler, c-f nach Trnka.

Maasse sich vollziehende Bindegewebsproliferation, dürftige Gefässneubildung, dauernder Zug! Danach aber ist ohne Schaden bei Verletzung einzelner oder weniger Sehnen mit Bewegungsmaassnahmen und besonders Massiren in der Umgebung, unmittelbar neben dem vormaligen Wundgebiet, mit Massage und Elektrisirung der zugehörigen Muskeln, von der 4. Woche mit activen Bewegungen zu beginnen. Bei Durchtrennung des ganzen Flexoren- oder Extensorenbündels ziehen wir es vor, die absolute Ruhigstellung der Sehnennahtstelle bis Ende der 5. Woche einzuhalten, und nehmen damit lieber etwas Verwachsung zunächst in Kauf, welche durch ausdauernde Nachbehandlung oft wieder ganz zu beheben ist.

Wir möchten nicht versäumen, hier noch der anderwärts geübten Technicisimen zur Behandlung von Sehnenverletzungen, zur Sehnennaht

zu gedenken: So hat Nicoladoni empfohlen, den centralen Stumpf durch Häkchen hervorzuziehen; dieses Verfahren wird nicht immer den gewünschten Erfolg haben, zuweilen durch Nebenverletzungen, insbesondere der Sehnenscheide, complicirt, ein Ausreißen der Sehne und Zerfasern des Stumpfendes mitunter unausbleiblich sein. Madelung hat vorgeschlagen, durch einen proximal vom Wundgebiete angelegten Hautschnitt den retrahirten Sehnenstumpf aufzusuchen, durch Faden anzuschlingen und die Fadenschlinge nach der Wunde hin mit Sonde durchzuführen. Gelingt das Auffinden, so ist damit der eventuelle Erweiterungsschnitt vom Wundgebiete aus unnöthig, ein für geeignete Fälle unverkennbarer Vortheil. Der zum Erreichen des centralen Stumpfes erforderliche Erweiterungsschnitt wird von Witzel seitlich parallel der Sehne angelegt, damit die Nahtlinie nicht senkrecht auf die Sehne und Sehnennaht falle. Dieser Vorschlag gründet sich auf die auch von Schüssler aus Billroth's Klinik hervorgehobene Thatsache, dass die Wunden oft wegen der nothwendig gewordenen Lagerungsart unter grosser Spannung, wegen der die Verletzung bedingenden Querschnitte meist auch bei glattem Verlaufe Oedeme aufweisen und die Narbenbildung daher oft in sehr massiger Weise sich vollziehe und auf die Sehne fixirend übergreife. Ob dieses Bedenken durch seitliche Schnitte aufgehoben wird, bleibe dahingestellt.

Besondere Haltevorrichtungen, provisorisches Annähen der Sehne (Nicoladoni), Halteschlinge (Witzel) benöthigt man kaum. Als wichtigste technische Vorschläge für die Sehnennaht seien diejenigen von Wölfler, Trnka, Hägler durch Illustrationen erläutert (Fig. 183).

Ueber plastische Operationen an den Sehnen s. S. 487.

#### Literatur.

*Verhandlungen der Deutschen Gesellschaft für Chirurgie 1876 (Künter, König, Langenbeck, Baum, Rose).* — *Rusch, Centralbl. f. Chir.* 1881, S. 1. — *Segond, Progrès médical* 1880. — *Madelung, Zur Erleichterung der Sehnennaht. Centralbl. f. Chir.* 1882. — *Schöning, Arch. f. klin. Chir.* Bd. 35. — *Witzel, Volkmann's Samml. klin. Vortr.* Nr. 291, 1887. — *Wölfler, Ueber Sehnennaht und Sehnenplastik. Wiener med. Wochenschr.* 1888. — *Wolter, Ueber die functionelle Prognose der Sehnennaht. Arch. f. klin. Chir.* Bd. 37, 1889. — *Schüssler, Sehnennähte an der Klinik Billroth's. Samml. med. Schriften.* Wien 1890. — *Félinet, De la recherche du bout supérieur dans les blessures des tendons déchirés des doigts. Bull. et mém. de la soc. de chir. de Paris* 1894. — *K. Hägler, Ueber Sehnenverletzungen an Hand und Vorderarm. Bruns' Beitr. z. klin. Chir.* Bd. 16, S. 99 u. 307. — *Düms, Handbuch der Militärkrankheiten*, Bd. 1, 1896. — *Stoudel, Deutsche militärärztliche Zeitschrift* 1899.

### Capitel 3.

#### Brüche des Radius am unteren Ende.

(Bruch am classischen Ort. Typischer Radiusbruch.  
(Colles' fracture.)

Die Brüche an der Grenze des mittleren und unteren Drittels des Speichenknochens übertreffen an Häufigkeit kaum die in der Mitte oder im oberen Drittel. Sie haben in früherem Abschnitt ihre Besprechung gefunden.

Von ganz anderer praktischer Bedeutung ist der sogenannte typische Radiusbruch. Je eingehender wir uns mit ihm beschäftigen, um so mehr schwindet allerdings, namentlich in anatomischer Beziehung, der Begriff des „Typischen“. Die Details des Bruches sind



recht mannigfaltige, und man vermisst die typische Wiederkehr der Form in einer grossen Zahl von Fällen, die wir in der klinischen Sprache der typischen Fractur zurechnen. Immerhin bietet die Gesamtsymptomatik hinsichtlich Aetiologie und Klinik der Verletzung auch wieder so viel Uebereinstimmendes, dass es sich aus praktischen Gründen empfiehlt, an der gewählten Bezeichnung (Colles, Volkmann) festzuhalten.

Die Geschichte dieser Verletzung ist reich an interessanten Einzelheiten. Schon der Umstand, dass sie bis zu dem Anfange des 19. Jahrhunderts so gut wie nicht bekannt war, so dass im Jahre 1814 der schottische Arzt Colles die erste genaue Beschreibung liefern konnte, muthet seltsam an. In der Folge finden wir die Namen hervorragender deutscher, französischer, englischer und amerikanischer Chirurgen mit der Pathologie und Therapie des Radiusbruches verknüpft, eine namentliche Illustrirung seiner grossen praktischen Bedeutung. Nimmt doch die Radiusfractur der Häufigkeit nach die erste Stelle unter allen Knochenbrüchen ein, indem sie nach Goyrand beinahe ein Drittel sämtlicher Fracturen, nach Malgaigne und Hoffa 10 Procent, nach Bruns 9,6 Procent ausmacht, und ist doch ihre Bedeutung für den Gebrauch der Hand so evident, dass es müssig wäre, weitere Worte darüber zu verlieren.

Ganz besonders ist ihre prognostische Stellung noch durch die Einführung der Unfallgesetzgebung in Deutschland gewachsen; endlich kann die therapeutische Seite solche Schwierigkeiten und Unzuträglichkeiten, auch bei sorgfältiger Berücksichtigung aller Einzelheiten, aufweisen, dass oft nur Unerfahrenheit zur Entschuldigung voreiligen Urtheils über von Anderen erzielte Heilergebnisse, ohne genaue Kenntniss der einschlägigen Verhältnisse in jedem einzelnen Falle, dienen kann. Die Verletzung ist, um das schon hier vorweg zu nehmen, in ihren Folgen, namentlich bei älteren Leuten, als eine keineswegs so harmlose zu betrachten, als dies nach manchen Darstellungen erscheinen kann, und gerade in einem Handbuche der praktischen Chirurgie scheint es uns eine besondere Pflicht, nicht nur aller Einzelheiten der frischen Verletzung in Rücksicht auf die therapeutischen Indicationen, sondern der vielfachen Modificationen der Prognose zu gedenken.

Unter der typischen Fractura radii\* (loco classico) verstehen wir den isolirten (meist Quer-)Bruch des Knochens, rund 10—25 (30) mm über dessen distalem Ende, mit Verschiebung des distalen Fragmentes in dorsaler und meist radialer Richtung, häufig unter entsprechender luxationsähnlicher Mitverschiebung der Handwurzel, fast durchweg zu Stande gekommen durch Fall auf die Volarseite der vorwärts ausgestreckten (dorsalflectirten) Hand.

Am raschesten rollt sich die klinische Symptomatik vor uns auf, wenn wir den

#### Entstehungsmechanismus

der Verletzung berücksichtigen.

Die Möglichkeit, einen Bruch an Röhrenknochen herbeizuführen, ist bekanntlich dann um so grösser, je grösser der Abstand der Richtungslinien der auf den Knochen einwirkenden Kräfte ist (allgemein gültiges Fracturgesetz).

Die für den Radiusbruch in Betracht kommenden Kräfte sind die folgenden: Während der Kranke auf die Vola der dorsalflectirten Hand

fällt, drängt die durch ihre Bänder als ein Ganzes wirkende Masse des Carpus gegen den dorsalen Rand des Radius an. Die Carpusmasse nimmt die Kraft auf, welche aus der Gegenwirkung des Bodens gegen den auf dem Handgelenk lastenden Theil des Körpergewichts und dem infolge des Falles auf das Handgelenk ausgeübten Stoss resultirt, und pflanzt als einheitliche, unnachgiebige Masse diese Kraft ungeschwächt auf den Radius fort. Bodenwiderstand, Körpergewichtstheil, Geschwindigkeit der Fallbewegung stellen sonach die Componenten dieser ersten Kraft-(Stoss-)Wirkung dar.

Gleichzeitig spannt sich aber vom volaren Radiusrand gegen die Handwurzel das sehr feste Ligamentum carpi volare propr. profundum<sup>1)</sup>, welches nach Erschöpfung seiner physiologischen Elasticität als eine der ersten oben präcisirten Kraft entgegengesetzte, im Sinne eines Zuges wirkende Kraft einsetzt, an Widerstand offenbar dem Knochen überlegen ist und daher eher den Bruch des Knochens zu Stande kommen lässt, ehe es selbst zerreißt.

Das untere Radiusende wird sonach durch Stoss und Riss herausgebrochen (Fig. 184).

Von einer ausschliesslichen Stoss- oder ausschliesslichen Risswirkung kann im Allgemeinen nicht die Rede sein; immer müssen, mechanisch betrachtet, beide Kraftwirkungen zur Geltung kommen, um den Bruch zu bewerkstelligen.

Die Wirkung der Kraftäusserung aber ist die gleiche, mag eine Masse in Bewegung gesetzt oder bewegte Masse arretirt werden. In beiden Fällen ist die Möglichkeit der Continuitätstrennung um so grösser, je grösser der Geschwindigkeitseffect ist. Wir würden sonach die gleichen Kräfte auf den Radius einwirken lassen können, ohne dass ein Bruch zu Stande käme, wenn die Krafteinwirkung erst ganz allmählig anstiege. Die Geschwindigkeit des Fallvorganges ist sonach von grosser Bedeutung, aber nur selten werden wir uns eine genaue Vorstellung von ihr machen können.

Ebenso entscheidet das Maass der Geschwindigkeit der Kraftübertragung über den Sitz der Kraftäusserung; je rascher die Kraftübertragung erfolgt, um so näher dem Ansatzpunkte der Kraft kommt die Wirkung zur Geltung. Dass wir endlich den Bruch überhaupt im distalen Ende des Radius und nicht in dessen Mitte zu Stande kommen sehen, findet ebenfalls in rein mechanischen Gesetzen seine Erklärung; ihre Analyse würde uns jedoch bei dem gegebenen Rahmen der Darstellung zu weit führen.

Endlich führt der Fallende ganz unbewusst im Momente des Fallens zur Gewinnung sichererer Stütze eine mehr minder forcirte Pronationsbewegung des Radius aus. Von dem jeweilig schon zu Stande gekommenen Umfange dieses Pronationsactes im Momente des Falles wird es weiterhin abhängen, ob das dorsal sich schiebende distale Fragment sich gleichzeitig nach seitwärts, meist radialwärts abdrängen lässt; denn dieses Fragment wird unter Umständen schon in halber Pronation durch die Bodenberührung und den Bodenwiderstand arretirt, während die Pronationsbewegung auf den Schaft des Radius noch fortwirkt; wir sagen: Das untere Fragment wird gegen das obere in Supination gedrängt.

<sup>1)</sup> Nach Henle Lig. carpi vol. prof. arcuatum, radiatum und transversum, nach der neuen Nomenclatur (W. His, Die anatomische Nomenclatur, Archiv f. Anat. u. Physiol., Supplementband 1895, S. 42) Lig. radio-carpeum volare, welches am Proc. styloideus und am Vorderrand der Facies articularis carpea des Radius entspringt und in mehreren Bündeln an die Ossa naviculare, lunatum, triquetrum und capitatum geht (Spalteholz, Anat. Atlas).

Dorsale Luxation meist mit gleichzeitiger Verkürzung des distalen Radius, was eine Seitenanlenkung des distalen Fragments über notwendigemasse die Handwurzel und Hand gleichzei- eine pathologische Adduktionsstellung, meist radiale Inflexion, fo- (Fig. 144)

Fig. 144.



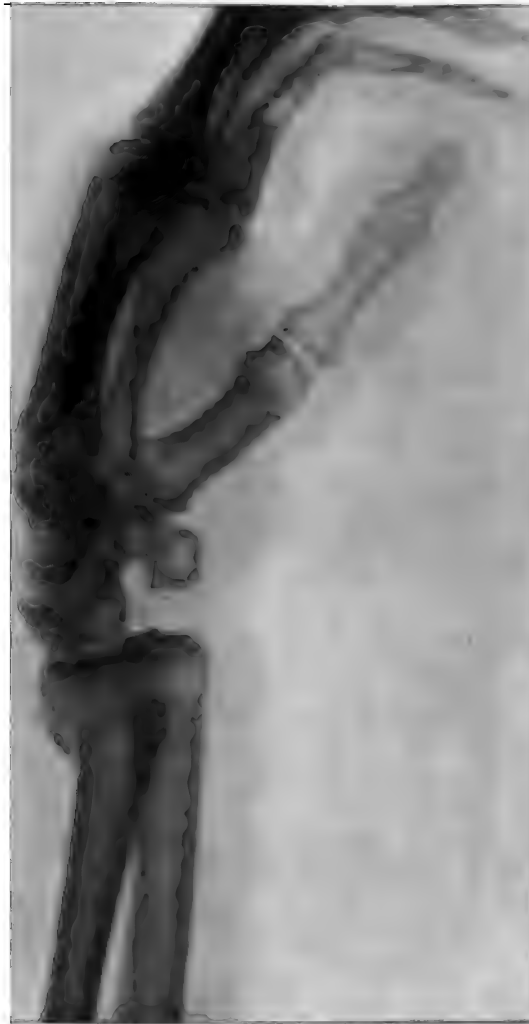

Typischer Mechanismus: Dorsale Luxation des unteren Fragments. (Fall Schrei)

Hieraus resultiert insgesamt der, wenn ausgesprochen vor- markante Symptomencomplex: bajonettförmige Krümmung oberhalb des Handgelenkes mit dorsaler Buckelbildung, unter zeitiger Radialinflexion der Hand.

Ohne weiteres ist nach den soeben gegebenen Ausführungen standlich, dass im Momente des Bruches der Stoss noch weiter wir- dadurch die Fragmente zur Einklappung in einander bringen kar

ein während des Fallens volarwärts sich drängende Radiuschaft  
t volarwärts weiter und verschiebt sich gegen das untere, dorsalwärts  
eitende Fragment dergestalt, dass er mit seinem Dorsalrand sich  
gegen den Volarrand des Fragmentes ankeilen wird.

Für die mechanisch unhaltbare reine Rissgenese trat besonders  
omte ein auf Grund von Versuchen, die nicht in allen Punkten ein-  
lsfrei sind. In die Lücken seiner Argumente haben daher verschiedene  
ren, namentlich Löbker und Bähr, hineingeleuchtet. Die ältere  
Stoss- und Gegenstossstheorie zählte zu ihren Vertretern Nélaton,

Fig. 185.



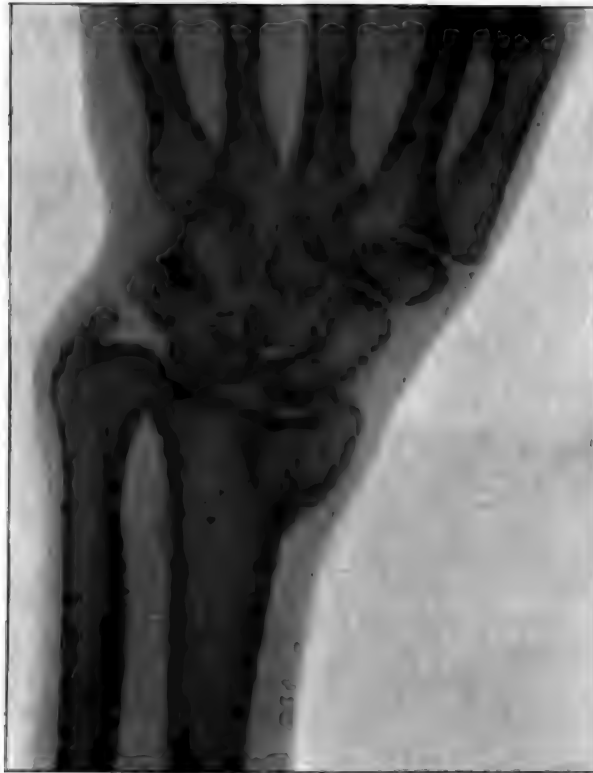

Radiale Inflexionsstellung bei Fract. radii, mit Fract. proc. styl.

art, Middeldorpf und viele Andere. Es würde der praktischen  
e unserer Ausführungen zuwiderlaufen, wollten wir des längeren bei  
mehr historisch als sachlich interessirenden Controversen verweilen.  
Mechanismus von Mitverletzungen benachbarter Knochen, Gelenke und  
rtheile mag erst, um Wiederholungen zu vermeiden, bei der Be-  
nung der nachweisbaren anatomischen Veränderungen dieser Theile  
nung finden.

Noch ist ergänzend hinzuzufügen, dass bei Fall auf das Dorsum  
in umgekehrter Haltung der Hand mit Volarflexion der Hand  
mannten Kräfte in entgegengesetzter Richtung zur Wirkung kommen.  
ist es das dorsale Carpalligament, welches die Rolle der Volaren beim  
hen Bruch übernimmt. als Zugkraft am dorsalen Rand des unteren

Einfluss haben verletzt. Während die Carpalknochen jetzt sich eher an den Radius anlehnen, können sie diesen und hier als Kraftüberträger stossend wirken. Einmal durch die distalen Metacarpalia gestaltet sich daher bei diesem Verletzungstypus auch die Streckbewegung in umgekehrter Richtung von distal-dorsal nach proximal, der Streckung sich ebenso entsprechend das distale Fragment, wenn Verletzung Verschiebung in Stante kommt, volarwärts und kommt das Fragmentendsegment ins Dorsum vor. Da jedoch diese Brüche fast ausschliesslich eine reine Wirkung des Unterarms im Sinne des Suchens nach einer Stützung in Stante kommen, kommt die Pronationsbewegung (Vollstreckung) ebenfalls die Stauchung gegenüber der Volarflexion und resultiert daher eine sogenannte Einkerbung (nicht selten unter Splitterung).

Aus diesen mechanischen Momenten resultiert demnach das

#### anatomische Bild

des typischen Radiuscapitales. Weniger geben uns Obductions- und Operationsbefunde Unterlagen an die Hand, als die Untersuchung der akuten Fraktur im Lebenden, in hervorragender Weise neuerdings gefördert durch das Durchleuchtungsverfahren, und endlich die Stütze des Experimentes. Kähleyss-Oberst haben ein sorgfältig zusammengesetztes Bild der Verletzung, wie es namentlich durch das Röntgenogramm erweitert wird, entworfen.

Auch bei der anatomischen Darstellung machen therapeutisch-prognostische Gesichtspunkte eine Eintheilung in Epiphysenlösungen,

vollständige und unvollständige Brüche und Fissurbrüche (sogenannte typische Contusionen) praktisch empfehlenswerth.

Die Fraktur als Epiphysenbruch des Radius schlechthin zu bezeichnen, ist nicht zutreffend. Reine

Epiphysenlösungen sehen wir jenseits des 18. Lebensjahres nicht mehr, während das grösste Contingent zur Verletzung das 50. bis 60. Lebensjahr stellt. Bei Kindern sind Epiphysenlösungen nicht selten (Helferich). Fast immer setzt dann die Bruchlinie auf der Volarseite in der Epiphysenlinie ein, folgt dieser eine kurze Strecke und läuft dann in schräger Richtung durch die Diaphyse nach dem Dorsum aus, so dass am Rande



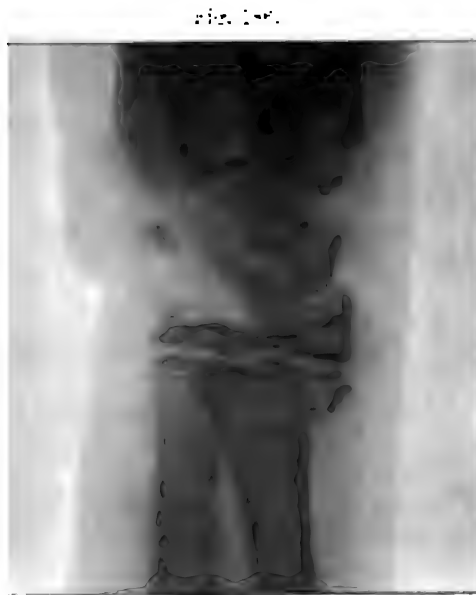

Epiphysenlösung im unteren Ende des Radius mit Querschnittsbild (Helferich'sche Klinik).

der Epiphyse ein kleineres oder grösseres zackiges Fragment der Diaphyse, meist nach dem Dorsum zu an Breite zunehmend, haften bleibt (Kähleyss-Oberst). Wie weit es dabei zu einer Ablösung

es Periostes von der Diaphyse kommt, worauf Bruns hingewiesen, lässt sich durch die Palpation kaum entscheiden.

O. Wolff, welcher eine Zusammenstellung von im Kölner Bürgerhospital beobachteten Epiphysenlösungen gegeben, wies unter 525 Brüchen skiagraphisch 1 Epiphysenlösungen nach, von denen 5 auf die untere Radius-, 1 auf untere Radius- und Ulnaepiphyse entfielen. Er hält ganz reine Epiphysenlösungen, die sich scharf an die Richtung der Wachsthumslinie halten, für die Regel.

Die Hauptzahl der Radiusbrüche zeigt die Bruchlinie ausserhalb des Gelenkes. Die Bruchstelle findet sich 6 (Smith) bis 40 mm (Colles, Hamilton), meist 10—30 mm (Dupuytren, König) oberhalb der Spitze des Proc. styl. radii bzw. der Gelenklinie (Fig. 187). Die neueren Untersuchungen an Durchleuchtungsbildern zeigen sie meist zwischen 10 und 22 mm; von Bardenheuer wird mit Recht hervorgehoben, dass diese Entfernung in ziemlich breiten Grenzen schwanke, je nach der Seite, von der aus die Fractur betrachtet wird (Vola oder Dorsum) und je nach der Schrägheit der Bruchlinie. Meist ist der Abstand vom Gelenke auf der Beugeseite geringer als auf der Streckseite, d. h. wir haben es mit einer schräg von volar-distal nach dorsal-proximal verlaufenden Bruchlinie zu thun. Ueber die Umkehrung der Bruchlinie bei Fall aufs Dorsum ist am Schlusse des Abschnitts „Mechanismus der Verletzung“ berichtet.

Kommt es zu einer Dislocation des distalen Fragmentes, so finden wir dasselbe bei den Knochen in ganzer Dicke durchdringendem Bruch nach dem Dorsum verdrängt, eventuell mit Proximalverschiebung in der Achsenrichtung der Diaphyse, oder wir sehen das untere Bruchstück um seine Radio-ulnarachse dorsalwärts gedreht. Häufig erfährt das Bruchstück gleichzeitig eine radiale Seitenverschiebung. Die Folge ist, da die Ulna in ihrer Continuität erhalten bleibt, eine Einknickung der Hand in der Handgelenksgegend nach der Radialseite: die Hand ist in Radialinflexion gedrängt. Bleibt das Fragment am Discus articularis festhaften, so kann es auch zu einer Drehung des Bruchstückes um seine Dorsovolarachse kommen, wodurch es sich scheinbar nach der Ulna zu verschiebt, richtiger gesagt, von der Ulna mitgerissen wird. Von einer eigentlichen Ulnarwärtsdrehung (Hoffa) kann wohl nur ausnahmsweise die Rede sein.

Brüche, wo die Bruchlinie in gleicher Richtung, aber schräg ins Gelenk hinein penetriert, gehören zu den seltenen. Wir selbst haben sie röntgographisch zweimal nachweisen können. Diese Bruchform ist zuerst von J. Rhea Barton beschrieben worden. Lenoir musste sich davon überzeugen, dass eine von ihm als Dorsalluxation der Hand diagnostizierte Verletzung ein solcher Bruch war, wo dem dorsalwärts ausgewichenen Fragmente die ganze Handwurzel folgte.

War der Bruch kein vollständiger, war die volare Knochenartie noch im Zusammenhange mit der Diaphyse geblieben und war es nur zur Einknickung gekommen, so überwiegt die Dislocation des unteren Bruchstückes im Sinne einer Drehung um den queren Durchmesser des Knochens an der Fracturstelle mit dem unteren Ende nach dem Dorsum zu. Das Gleiche gilt von den Brüchen, wo das Diaphysenfragment sich (meist mit seiner Dorsalkante) in die Volarkante des unteren Fragments hineinstaut. Die Verkürzung der Radiusachse als



solche wird hier ausreichen, um eine radiale Abweichung der Hand zu bewirken.

Bei Zertrümmerung des unteren Fragments in mehrere Bruch

Fig. 187.



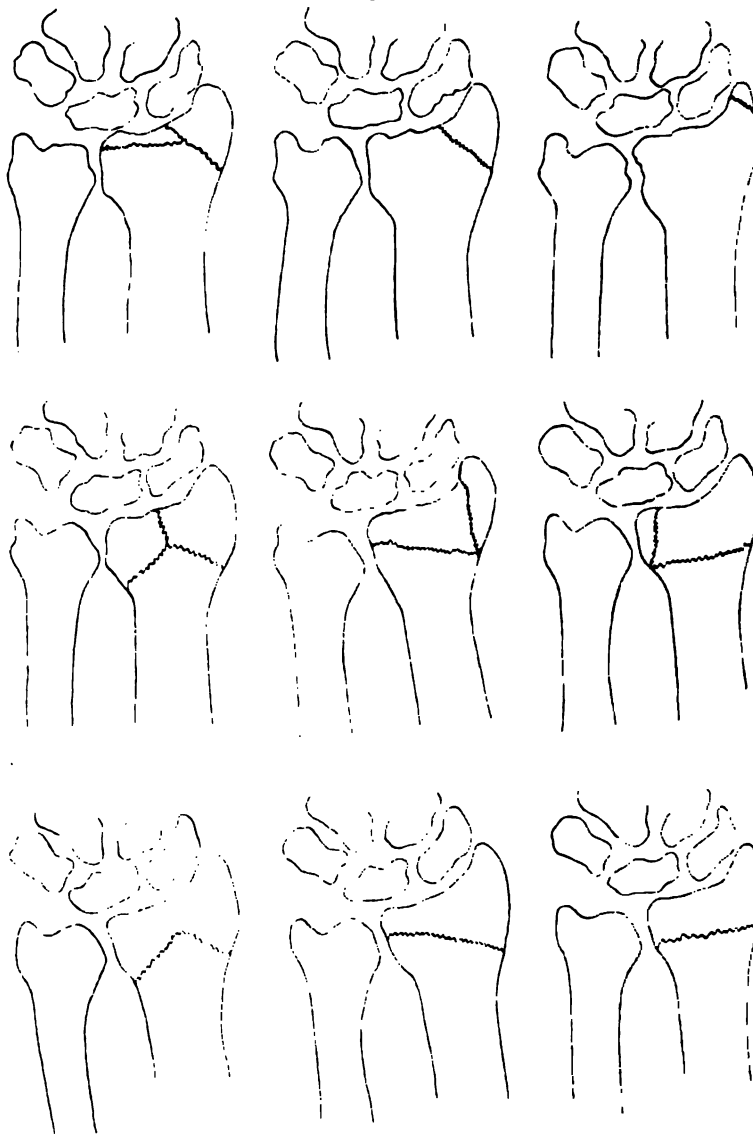

Bruchlinien (schematisch) bei Radiusbruch. (Nach Kahleyss-Oberst.)

stücke, wie wir sie bei älteren Personen häufiger, im jüngeren und mittleren Lebensalter ziemlich selten beobachten, findet sich mit dem Querbruch der zu demselben senkrecht stehende, das Radiocarpalgelenk penetrirende Bruch combinirt.

Ich habe diese Verletzung in ausgesprochener Weise durch Durchschneidungsbilder nur 2mal in jüngerem Alter zu erweisen vermocht, 1mal bei einer 28jährigen Frau bei Fall auf die dorsalflectirte, 1mal bei einem 32jährigen Mann bei Fall auf die volarflectirte Hand; bei älteren Individuen ist sie, wie gesagt, häufiger.

Gar nicht so selten verläuft die quere Bruchlinie hierbei mehr in einem proximalwärts offenen Winkel, es entsteht sonach eine Art T-Bruch; von den beiden Theilstücken pflegt dann das radiale grösser als das ulnarwärts gelegene zu sein. Sehr oft zeigen diese Communitivverletzungen gleichzeitige Einkeilung, und zwar keilt sich für gewöhnlich die volare Kante des oberen Fragments in das radiale Bruchstück ein. Coillemier hat eine solche Einkeilung mit Spaltung des unteren Bruchstückes in vier Fragmente beschrieben.

Das, was wir von älteren Autoren unter Fissuren des Radius angegeben finden, namentlich palpablen Fissuren, dürfte die Durchschneidung meist als Fractur ohne Dislocation aufdecken. Kahleyss-Oberst beobachteten sie unter 48 frischen Fracturen des Radius nur 2mal (beide Male bei Fall auf das Dorsum der volarflectirten Hand). Ich selbst könnte bei einer Röntgogrammsammlung von mehr als 40 Radiusbrüchen mit keinem reinen Fissurbild dienen. Diejenigen, welche das Glück hatten, solche zu beobachten, geben an, dass die Fissuren das Gelenkende gewöhnlich in der Längsrichtung durchsetzten. In den niedersten Graden drängt nach Bruns die feine Spalte eben nur durch den Gelenkknorpel bis in die spongiöse Substanz ein, in den höheren Graden erstreckt sie sich in verticaler oder schräger Richtung tiefer in die Epiphyse hinein, und in den höchsten setzt sich der Riss noch mehr oder weniger weit in die Diaphyse hinein fort. Von einem Falle geradezu sternförmig verlaufender Fissuren berichtet Hamilton.

Die klinische Bedeutung der Fissuren würde naturgemäss in der consecutiven Alteration des Radiocarpalgelenkes zu suchen sein. Meist jedoch werden eben wohl die Fissuren nur in Combination mit Fractur beobachtet.

Unter den Mitverletzungen der Radiusfractur spielt, nach Häufigkeit des Vorkommens, die Hauptrolle der Abbruch des Processus styloideus ulnae (Nélaton), viel seltener der Bruch der Ulna selbst. Kahleyss-Oberst fanden den Processusbruch in 78 Procent ihrer Radiusbrüche, wir nicht annähernd so häufig, aber oft genug, um ihn als häufigste Complication anzuerkennen. Die Grösse des abgebrochenen Stückes schwankt zwischen kleinen, kaum erkenntlichen Splitterchen und etwa Bohnengrösse. Von grosser prognostischer Bedeutung und weiter unten des Genaueren zu erwähnen ist die gleichzeitige Gesamtcontusion der Carpalgelenke. Die Diagnose der Verletzung einzelner Handwurzelknochen neben der Radiusfractur ist früher nur ausnahmsweise gelungen und meist auf Vermuthung basirt gewesen. Bardenheuer hält den gleichzeitigen Bruch des Os naviculare für nicht selten. Gocht und Kahleyss wiesen ihn je 2mal nach. Wir haben ihn 1mal beobachtet. Ferner ist von Bardenheuer 3mal, von uns 1mal Bruch des Os capitatum gleichzeitig nachgewiesen worden. Destoist und Gallois beschreiben denjenigen des Os hamatum; Kahleyss sah weiter einmal Fissur des Os lunatum, einmal Bruch dieses Knochens. Von sicher erwiesenen Begleitluxationen kommen nach unserer Literaturdurchsicht nur solche des Os lunatum in Betracht. Sehr wichtig sind endlich die Splitterungen des Discus articularis (Car-

tilago triangularis), Abreissung desselben, Contusionen und Knorpelfissuren im Radio-ulnargelenk. Vielfach sind im weiteren Verlaufe durch diese sowohl Schmerzen als Functionsstörung und Gelenkdeformirung bedingt.

Gehen wir über zum

#### klinischen Bilde

der Verletzung. Sehr häufig tragen uns die Verletzten den gebrochenen Arm geradezu entgegen, sie unterstützen ihn bei jedem Stellungswechsel, nachdem sie die Erfahrung gemacht, dass Bewegung und Erschütterung Schmerz auslösen. Die Stelle grössten Schmerzes wird nicht selten scharf localisirt. Bei Einkeilungen kann die Schmerzempfindung sehr zurücktreten. Mitbetheiligung des Gelenkes pflegt sie zu erhöhen. Umschriebener Druckschmerz ist in allen Fällen von Fractur vorhanden und bei blossen Knickungen oder bei Einkeilungen oft eines der wichtigsten Symptome (wegen der charakteristischen Localisation  $1\frac{1}{2}$ — $2\frac{1}{2}$  cm oberhalb des Proc. styl. radii). Lassen wir den Kranken active Bewegungen mit der Hand der verletzten Seite ausführen, so sehen wir Flexion und Extension stark beschränkt, Pronation und Supination meist vollständig aufgehoben. Auch Bewegungen im Ellenbogengelenk führen die Kranken nur ungern aus. Geringes Schwingen der Verletzungsstelle löst schon Schmerz aus. Namentlich Kinder schonen den Arm auch vor activen Bewegungen im Ellenbogengelenk fast vollständig. Die Kraft der Hand ist sehr verringert; die Bequemlichkeitsstellung der Finger ist dabei  $\frac{3}{4}$ -Streckung. Diese eben angegebenen Symptome sind die Regel. Doch muss hervorgehoben werden, dass wir bei Einkeilung langsam und anscheinend relativ schmerzlos, namentlich von älteren Frauen, die ein grosses Contingent zum Capitel Radiusbruch stellen, auch Pro- und Supinationsbewegungen in wechselndem Umfange ausführen sehen, allerdings ohne dass der normale Umfang beider Bewegungen erreicht würde.

Die Betrachtung führt oft allein schon zur Diagnose. Die sichtbaren Anomalien sind eben an sich annähernd typisch, doch ist der sichtbare Grad der Veränderungen ein sehr wechselnder. Wir erleichtern uns in zweifelhaften Fällen den Einblick sehr durch Parallel-

Fig. 188.



Typischer Radiusbruch. (Fall Schreiber.)

vergleich mit dem gesunden Arm und zwingen uns, eine Inspection vom Dorsum, von der Radial- und von der Ulnarseite her an beiden Armen vorzunehmen.

Meist fällt auf den ersten Blick eine Verbreiterung der Handgelenksgegend auf. In den Fällen ausgesprochener Dislocation — sie

den schon vom Laien diagnosticirt — sehen wir (s. oben Mechanismus der Verletzungen) das untere Fragment nach dem Dorsum abgehen, während das obere (Diaphysen-)Fragment gegen die Flexoren rängt (Fig. 188). Die Hand ist zufolge des Zurückweichens des oberen Fragments bzw. Verkürzung der Radiusachse auf die Radiale auch proximalwärts gezogen und befindet sich daher wegen Verziehung der Radiusachse in einer Radialadductionsstellung (Fig. 189).

Fig. 189.



Typischer Radiusbruch. Beträchtliche Radialverschiebung der Hand. (Schreiber.)

Wir sehen am Dorsum oberhalb des Handgelenks einen Vorsprung, dem der Volarseite eine mehr flache Ausladung etwas mehr distalwärts entspricht (sogenannte „bajonettförmige“ Stellung, s. Fig. 190).

Fig. 190.



Radiusbruch in bajonettförmiger Stellung von Unterarm zu Hand. (Schreiber.)

Gleichzeitig befindet sich durch die dorsale Verschiebung des mit dem Carpus articulirenden Bruchstücks die Hand etwas in Supination, während die Diaphyse des Radius in Pronation gestellt ist.

Wir fühlen, eventuell nach behutsamer Zertheilung des Blutgusses, deutlich die Ränder des dislocirten, distalen Bruchstückes am Dorsum. Namentlich fällt der untersuchende Zeigefinger beim Gleiten am unteren Radiusende nach dem Diaphysentheil zu hinter der Fracturstelle geradezu in eine Vertiefung hinein: die obere Kante des unteren Fragments. Der volarseitige Befund wird klarer bei Tastung längs der Radiusdiaphyse nach abwärts. Die Sehnen erschweren hier unter Umständen die Betastung.

Gleichwohl lässt sich oft auch hier die Bruchkante deutlich durchfühlen. Beweglichkeit des unteren Fragments ist nur in einem kleinen Theile der Fälle deutlich nachweisbar, dementsprechend auch Crepitation meist nicht ohne weiteres zu fühlen. Ziemlich häufig (s. oben) sehen und fühlen wir gleichzeitig das Herausspringen des unteren Ulnarendes an der Aussenseite, und lässt sich schon beim Vergleich mit der gesunden Seite die pathologische Verschiebung erkennen. Beim gleichzeitigen Abbruch des Proc. styl. ulnae ist meist ein charakteristischer Druckschmerz auch hier nachweisbar.

In der grösseren Zahl von Radiusbrüchen sind jedoch die Stellungen- und Continuitätsveränderungen nicht so augenfällig und nicht so ohne weiteres palpabel. Nur eine sorgfältige Vergleichsprüfung lässt dann bei Betrachtung vom Dorsum her eine Andeutung von Radialabweichung der Hand erkennen. Auch möchten wir hier nicht den Hinweis auf ein Symptom unterlassen, welches meist schon bei Betrachtung von der Radialseite her deutlich wird und dessen Bedeutung von König bereits hervorgehoben worden ist: Normalerweise zeigt nämlich der Radius bei dieser Betrachtungsweise, besonders deutlich in Pronationsstellung des Radius, eine nach dem Dorsum flach ausladende Ausbiegung. Bei Fractur, mit auch nur geringer Verschiebung, wird diese Schwingung ausgeglichen oder geht in einen leichten volarconvexen Bogen über. Die Erkennung und Beachtung dieses Phänomens lässt fast nie im Stich und ist bei geringerer Dislocation, als der typische Radiusbruch sie zeigt, von grossem praktisch-diagnostischem Werthe.

Da eine beträchtliche Zahl der Fälle eingekeilte Brüche sind (Diday, Callender, alle neueren Autoren), würde es fehlerhaft sein. Crepitation als diagnostisches Hilfsmittel gewaltsam erzeugen zu wollen. Meist fühlen wir, wie schon erwähnt, keine Crepitation während der Betastung. Für die Verwerthung des umschriebenen Druckschmerzes als eines unter Umständen ausschlaggebenden Momentes bleibt es eine beherzigenswerthe Schulregel, von ihm aus die Nachbartheile des Radius und seinen Continuitätsverlauf abzutasten, insbesondere den Proc. styloideus, dessen untere Spitze in der Tabatière, der Vertiefung zwischen Abductor und Extensor pollicis longus, zugänglich ist. Aus der Localisation  $1\frac{1}{2}$ – $2\frac{1}{2}$  cm oberhalb dieses gewinnen wir sonach einen zuverlässigen diagnostischen Anhalt. Wir weisen diesen Druckschmerz besser nach durch langsames Vorgehen mit der Spitze des Zeigefingers, als durch ein Hin- und Hergreifen mit der ganzen untersuchenden Hand.

Stellen wir nur Druckschmerz und diesen ausgesprochen in der Tabatière fest, so gehen wir selten fehl, wenn wir einen alleinigen Abbruch des Processus styloideus radii annehmen. Auch diese Läsion beobachten wir ziemlich häufig. Wir verfügen nicht über Röntgogramme einer volaren Luxation eines einzelnen Handwurzelknochens, womit nicht Abbruch der Spitze des Processus styloideus radii combinirt wäre, und möchten gerade hieraus auf die Entstehung dieser isolirten Luxationen durch Vorwiegen des Rissmomentes schliessen, welches bei der Verletzung durch maximale Hyperextension so wirken kann, dass die Handwurzel eher volarwärts unterschlüpft, als energisch gegen den Radius anpresst. Spaltung sowie Fissuren lassen sich mehr vermuthen als palpatorisch sicher

weisen. Auch hier entscheidet wohl meist erst das Röntgenverfahren. Das Gleiche gilt von der Mitbetheiligung einzelner Handwurzelknochen. Wohl lassen Druckschmerz oder abnorme Prominenz, ganz ausnahmsweise auch nachweisbare Crepitation eine Fractur oder Luxation eines derselben ermuthen, doch lässt sich hier oft ein sicheres Urtheil über Details ohne Durchleuchtung nicht gewinnen.

Verletzungen des Discus (Nélaton) geben sich bei passiver Prüfung in Supination und Pronation zu erkennen, wenn sie nicht schon durch die Crepitation unmittelbar (Crepitation, Beweglichkeit, Vordrängen eines beweglichen Knorpelstückchens) erweisbar sind. Dass dieser Knorpel relativ häufig in Mitleidenschaft gezogen sein muss, erklärt sich aus dem Verletzungsmechanismus selbst. Der Umfang der Mitbetheiligung ist jedoch nicht immer leicht zu entscheiden. Ab und zu beobachten wir an der Stelle dieses Knorpels noch nach längerer Zeit ausschliesslichen Druckschmerz, zuweilen auch geringes Crepitiren oder die Anzeichen beginnender deformirender Arthritis; sie machen die Discusverletzung wahrscheinlich.

Auch ohne nachweisbare Discusverletzung erfährt das durch den Discus in sich abgeschlossene Radio-ulnargelenk häufig schwere Schädigung. Bei der frischen Verletzung, oft nur durch den Erguss signalisirt, sehen wir im weiteren Verlauf, namentlich durch die in ihnen erzeugten Schmerzen und deformirenden Vorgänge bedingt, Pronation und Supination, Flexion und Extension lange Zeit hindurch gestört. In gleicher Weise ist das Radio-carpalgelenk selbst, auch ohne nachweisbaren Bruch eines der Handwurzelknochen, nicht selten durch die Contusion schwer betroffen: Langanhaltende Ergüsse, gefolgt von bindegewebigen Wucherungen der Synovialmembran, Verdickungen, Schrumpfungen derselben und secundäre Bewegungshemmung sind Begleit- und Folgeerscheinungen.

Eine seltenere Nebenverletzung, auf die wir sonst nicht hingewiesen finden, deren Vorhandensein wir aber doch mehrfach wegen der grossen Schmerzempfindlichkeit der Basis metacarpi indicis und der Erschwerung der Pronation der Hand wahrscheinlich machen konnten, ist die Ueberdehnung beziehungsweise der Ein- oder Abriss der Sehne des Extensor carpi radialis von ihrem unteren Insertionspunkt.

Differentialdiagnostisch kommt zunächst die überaus seltene Dorsalluxation der Handwurzel in Betracht. Nachweisbarkeit der vollen Radiuscontinuität bis zur Spitze des Proc. styl. ohne Druckschmerz im Verlauf des Radius, Mangel von Crepitation, von Radialabduction der Hand, Abtastbarkeit der rundlichen Gelenkfläche der oberen Handwurzelreihe und Flexionsstellung der Hand werden die Diagnose der Luxation gegenüber der Fractur leicht sicherstellen. Schwieriger ist zuweilen die Entscheidung, ob leichte Einknickung, Einkeilung mit geringer Verkürzung oder nur Contusion vorliegen. Namentlich die sorgfältige Continuitätsabtastung, Berücksichtigung des Druckschmerzpunktes, leichte Verbreiterung und Schwingungsänderung des unteren Radiusendes, kurz die kritische Zusammenfassung der oben analysirten diagnostischen Momente werden den gewissenhaft Untersuchenden kaum eine Fehldiagnose machen lassen.

Nur ein kleiner Procentsatz der Radiusbrüche kommt durch Fall auf die volarflexirte Hand (Linhart) zu Stande. Der Verletzungsmechanismus wirkt hierbei, wie wir oben sahen, in umgekehrtem Sinne: die klinische Symptomatik muss sich dementsprechend in umgekehrter Weise gestalten. Die Bruchlinie verläuft von dorsal-distal nach volar-proximal, das untere Fragment verschiebt sich volarwärts. Splitterung und Längstissuren sind gerade bei diesem Bruch beobachtet worden.



Auch hier kann der Verkürzung der Radiusachse Radialadduction der Hand folgen. Als Begleitverletzung beobachteten wir die analogen Symptome der Sehnenverletzung an der Ansatzstelle des Ext. carp. radialis (wie bei der auf gewöhnliche Weise zu Stande gekommenen Fractur an der Flex. carp. radialis-Insertion): Dehnung, Ein- oder Abriss.

#### Oberster Grundsatz der

#### T h e r a p i e

ist, nachweisbare Dislocationen nach Möglichkeit zu beheben. Bei der ausgesprochenen Verschiebung des unteren Fragments gegen das Dorsum umfasst der Arzt am besten mit seiner linken Hand den Unterarm in der Mitte und übt mit Daumen oder Zeigefinger die Controlle des Repositionsmanövers an der Bruchstelle aus. Die rechte Hand fasst voll die verletzte Hand in Metacarpenhöhe und führt einen rasch anwachsenden Extensionszug in der Achsenrichtung des Unterarms aus. Dies ist der Hauptgriff, mit dem allein sich viele Dislocationen vollständig beheben lassen; unzweifelhaft erfordert er in manchen Fällen eine gleichzeitige Unterstützung durch Zug im Sinne kräftiger Volarflexion (Gordon, Roberts) und Pronation. Denn wir hatten oben gesehen, dass das untere losgetrennte Knochenstück durch den Verletzungsact in Supination zurückgedrängt wurde, während der übrige Radius kräftig pronirte; wir üben aber auch deshalb gern diese beiden Züge, Volarflexion und Pronation, weil sie der Hand die zuverlässigste Stellung zur Erhaltung der Reposition für den Verband geben. Maximal kommt die gewünschte Wirkung zur Geltung, wenn wir nach Pronationszug noch Ulnarabduction (Cline, Dupuytren) der Hand folgen lassen wollen.

Will die Reposition auf diese Weise nicht gelingen, so schafft die von Roser geübte und von König neu empfohlene nochmalige gewaltsame Dorsalflexion oft noch die erwünschte Repositionseinleitung; auch dieser lassen wir dann die obigen, extendirend wirkenden Züge folgen. Bei Bruch der volarflectirten Hand durch Fall auf das Dorsum gestalten sich alle Manöver in umgekehrter Richtung. Auch bei eingekeilten Brüchen mit Dislocation und ausgesprochener Radialverschiebung der Hand sorgen wir für gute Einrichtung. Wir lockern hierzu erneut die Bruchstelle und begnügen uns mit unseren Manipulationen erst nach erzielter Correctur. Hierin liegt eben das Punctum saliens der Behandlung. Nichterkennen der Fracturdislocation und Unterlassen der Reposition ist unter Umständen von recht ernsten Folgen begleitet.

Wir bedienen uns zur Reposition vielfach der Narkose. Verfügt man über Assistenz, so stehen dem Operirenden beide Hände für Zug und Controlle der Zugwirkung zur Verfügung, während der Assistent den Gegenzug in der Höhe des Ellenbogengelenkes und Oberarmes übernimmt. Auch kann man die Extension sich erleichtern, wenn man sie über ein Hypomochlion hinweg, z. B. über das gebeugte Knie des Operators oder über ein unter die Fracturstelle gelegtes Sandkissen, selbst Buchunterlage oder Holzklotz, Tischrand hinweg, ausführt.

Wie schon Ausführung und Umfang des Repositionsmanövers ganz vom Maasse der vorhandenen Dislocation abhängig zu machen sind, so

auch die gesammte Technik, welche die Fracturstelle in Reposition der Fragmente zur Heilung bringen soll.

Gross ist die Neigung zur Wiederkehr der Dislocation bei ausgesprochenem Schrägbruch sowie bei Querbruch dann, wenn oberes und unteres Fragment nach Reposition sich nicht in ganzer Fläche berührten. Die Continuitätslinie des Radius soll nach Reposition bei Abtastung des Radius wieder ohne jeglichen Absatz sein.

Bei ausschliesslichen Absprengungen der unteren Spitze des Processus styloideus radii bedarf es keinerlei Reduction, ebenso wie der Abbruch des Processus styloideus ulnae ohne besondere Maassnahmen bleibt. Ist dagegen die Ulna beträchtlich nach aussen gewichen, nach Ruptur des Discus articularis, so gelingt ab und zu die Correctur der dadurch entstandenen Difformität überhaupt nur unvollständig. Die Luxation einzelner Handwurzelknochen wird man nach Möglichkeit — bisweilen ohne den gewünschten Erfolg — wieder einzurenken suchen: bei volarer Dislocation derselben unter extremer Dorsalflexion.

Wir begründeten oben, warum die Erhaltung der Reposition am meisten garantirt ist bei Supination der Radiusdiaphyse, unter Volarflexion und Ulnarabduction der Hand. Daher ist diese Stellung als ideale anzustreben. Wir persönlich werden von der Erfahrung geleitet, dass die richtig applicirte Gypsschiene am zuverlässigsten die Erhaltung in dieser Stellung sichert und möchten daher für ihre Verwendung bei Dislocationsneigung besonders eintreten.

Wir fertigen uns solche in einfachster Weise: Eine oder zwei Gypsbinden werden eingeweicht, dann auf glatter Unterlage (Holztisch) aufgerollt, — und zwar gleich beim ersten Gang in ganzer Schienenlänge, Metacarpalköpfe bis Oberarmmitte — schlagen dann die Binde um und gehen in solchen Touren unter fortwährendem gleichzeitigen Ausstreichen hin und her, bis die Binde oder die zwei Binden faltenlos über einander gelagert und glatt gestrichen als weiche Schiene vor uns liegen. Dann schneiden wir ein gleich grosses, allseitig die Gypsschiene um 1 cm überragendes Flanellstück aus und pressen dieses auf die eine Seite der noch weichen Schiene, passen jetzt diese mit der Flanellseite gegen die Haut durch gleichmässiges Andrücken an der Beugeseite (seltener Streckseite) dem Unterarm an, so dass sie der Repositionsstellung anmodellirt von Oberarmmitte bis Metacarpalknochen-

Fig. 191.



Aus gewöhnlichen Gypsbinden mit Flanellpolsterung hergestellte volare Radiusbruchschiene für die rechte Hand.

köpfchen reicht, und fixiren diese Schiene nunmehr durch Mull- und Flanellbinden, wobei der verletzte Arm vom Assistenten gut in der reponirten



bis zum Handgelenk dem Arm an: der von da bis zu den Fingern freie bleibende Raum wird ausgefüllt am besten durch feste Leinencompressen, welche so gelegt werden, dass sie zusammen einen Keil bilden. Das zugespitzte Ende desselben liegt direct auf dem nach dem Dorsum abweichenden unteren Fracturende. Nun wird vom Vorderarm bis zu den Fingern hin (die Finger selbst bleiben frei, damit der Patient, während der Verband liegt, Bewegungen damit machen kann) der ganze Arm mit einer Flanellbinde gegen die Schiene angezogen. Das dorsale Polster wirkt dabei durch den Druck auf die Hervorragung des unteren Fragments. Die Neigung des oberen zur Dislocation wird dadurch bekämpft, dass dasselbe gegen die Dorsalschiene angezogen wird, gegen den freien Raum hinein, welcher jenseits der dorsalen Compressen unter der Schiene bleibt. Sollte trotzdem noch das obere Ende zur Dislocation nach vorn tendiren, was mir, beiläufig gesagt, nicht vorkam, so würde man auch noch eine kurze, bis zum Handgelenk reichende Volarschiene hinzufügen können. Sie würde den Zweck haben, indem man unter ihr Handgelenksende noch eine Compressen legt, der gedachten Dislocation weiter entgegen zu arbeiten.“

Eine andere vielverwendete Dorsalschiene ist die Nélaton'sche Pistolenschiene (Fig. 193).

Fig. 193.



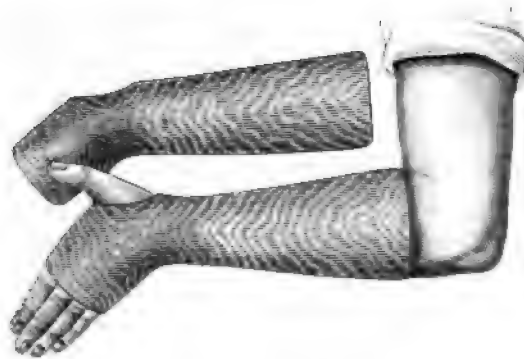

Nélaton's Pistolenschiene.

Fig. 194.



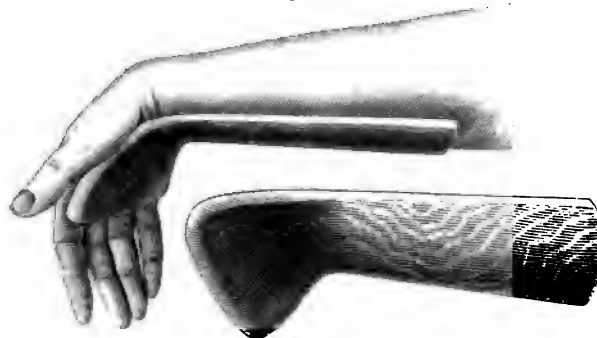

Volarschiene nach Schede

Die geeignetste und darum für das Armamentarium des praktischen Arztes sehr zu empfehlende Volarschiene ist die Schede's (Fig. 194).

Hohlrinnenschienen aus Metall oder Holz empfahlen Dupuytren, Chelius, Blandin, Goyrand; in letzter Zeit für ulnare Anlegung Köl liker. Nicht unerwähnt soll

Fig. 195.



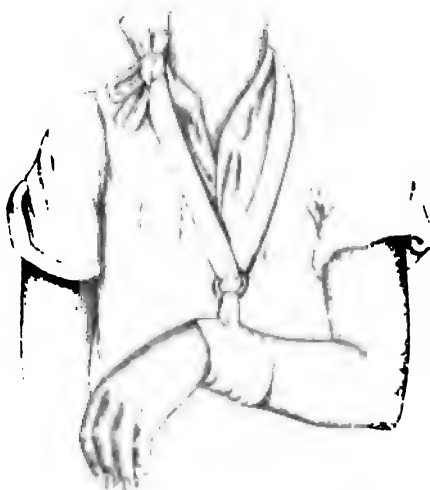

Storp's Suspensionsmanchette.  
(Nach Helferich)

bleiben, dass der erfahrene Roser die ausschliesslich Ulnarabduction erzielende Schiene geradezu verworfen hat.

Die schienenlose Behandlung der Fractur hat neuerdings mehrfache Verfechter erhalten: Helferich ist für Storp's Suspensionsmanchette eingetreten (Fig. 195):

„Nach völliger Reposition wird die Hand in extreme ulnar-volare Flexion gebracht; mit einem ca. 10 cm breiten Heftpflasterstreifen umgibt man mehrfach das untere Ende des Vorderarms bis an die Proc. styloidei heran. Ein zweiter Streifen bildet über dem ersten nun eine lose dorsale Falte, an welcher die Binde als Mitella parva befestigt wird. Ich bilde diese Falte zur Suspension etwa der Mitte der

Radiusbreite dorsalentsprechend, so dass die suspendirte Hand nun wirklich ulnar- und volarwärts herabhängt.“

Während Fänger den Arm nur lose auf eine doppelt geneigte Ebene lagerte, so dass das Handgelenk in Beugestellung dem Scheitel des Winkels entsprach, empfahl Petersen zum 23. Chirurgencongress als das beste Verfahren bei Radiusbruch, die Hand über den Rand eines Tragtuches in Ulnarflexion hängen zu lassen: es genüge das vollkommen, um die Bruchstücke in der richtigen Lage zu erhalten. v. Esmarch hat Petersen's Erfolge in der Discussion bestätigt, während Bardeleben und König vor der Generalisirung dieses Verfahrens, wie mich dünkt sehr mit Recht, gewarnt haben. Schon in früherer Zeit hat Velpeau gegen derartige Versuche energisch Einwand erhoben. Denn erstmalig setzt dieses Verfahren ein Maass von Intelligenz seitens des Kranken voraus, wie es wohl dem Durchschnitt der Verletzten nicht eignet; im Falle eines Misserfolges aber wird dem behandelnden Arzte ein Vorwurf nicht erspart bleiben, wegen der „fast keiner“ Behandlung gleichkommenden Therapie. Auch dürfte die Empfindlichkeit der Kranken häufig die Durchführung derselben ganz unmöglich machen.

Von complicirteren Apparaten seien Burdenheuer's Federdruckdoppelschiene und Gräfe's Kugelgelenkschiene erwähnt.

Wie immer der Weg der Nachbehandlung aber auch gewählt werden möge, sorgfältigste Reposition bei der frischen Verletzung bleibt die erste Vorbedingung zufriedenstellender Erfolge.

**Weitere Nachbehandlung und Prognose.** Im Allgemeinen sagt man wohl mit Recht, dass die typische Radiusfractur „bei richtiger Behandlung“ ohne Hinterlassung von Functionsstörungen durch Callusbildung innerhalb 3—4 Wochen zur Heilung gelangt. Dies trifft auch für jugendliche Individuen fast ausnahmslos zu; bei Männern der arbeitenden Classe, namentlich solchen, die sich am Lichte der Unfallgesetzgebung sonnen, sehen wir die volle Gebrauchsfähigkeit nicht vor der 6.—8. Woche wiederkehren. Bei alten Leuten leitet der Radiusbruch nicht selten die Invalidisirung ein.

Wir lassen meist den ersten (Gypsschienen-)Verband 10—14 Tage liegen, ohne für gewöhnlich in dieser Zeit an der schienenfreien Seite mit Massage der Resorption der Ergüsse nachzuhelfen. Nach Ablauf dieser Zeit pflegt bei guterhaltener Repositionsstellung der Kranke täglich oder einen Tag um den anderen noch durch 1—2 Wochen hindurch zur Massage und Bewegungskur sich einzufinden. Er trägt auch während dieser Zeit noch die nach jedesmaligem Massiren wieder angelegte erste oder eine neue leichtere Schiene (eventuell Pappschiene), während die Bewegungskur selbst namentlich passive Flexion und Extension im Handgelenk, vorsichtige Pronation und Supination und passive Bewegung in allen Fingergelenken zu umfassen hat. Bei Ergüssen in das Handgelenk oder die Nachbarschaft der Fractur, namentlich im Bereich der Beuge- und Strecksehnen, ist die Massage für frühzeitige Functionsrückkehr in dieser Zeit wesentlich. Sollte bei der ersten Verbandabnahme noch Dislocation vorhanden sein, so ist sie unbedingt durch nochmalige Repositionsmanöver zu beheben.

Häufig machen die gleichzeitigen Contusionen der Carpalgelenke sowie die Verletzungen des Radio-ulnargelenkes, eventuell mit Läsion des Discus articularis, viel länger Schwierigkeiten als die Fractur selbst. Mehr oder minder hochgradige deformirende Processe in den betreffenden Gelenken sind jenseits des 50. Lebensjahres trotz aller Umsicht der Nachbehandlung keine Seltenheiten und eben durch die Verletzung als solche bedingt. Namentlich sind es Fixirungen der Beugesehnen durch bindegewebige Schrumpfung ihrer Scheiden nach länger bestandenem Erguss, ferner die durch Wucherung des Knochen-callus entstehenden Verlöthungen, endlich die secundären Bewegungsstörungen der Finger, welchen dauernde Aufmerksamkeit zu schenken ist. Durch rechtzeitige sorgfältige Massage und Bewegungskur lässt sich oft diesen Complicationen begegnen, und Arzt wie Patient sollten sich die Mühe solcher Nachkur nie verdriessen lassen. Sie wird meist belohnt werden. Alle Mittel, die neben der Massage und den Bewegungsmaassnahmen circulations- und resorptionsbefördernd in Betracht kommen können, wie protrahirte Wasser- oder Sandbänder, sind, dem subjectiven Befinden des Patienten Rechnung tragend, dazwischen einzuschalten. Immerhin sehen wir doch zuweilen lang anhaltende Bewegungsbehinderungen von Atrophie der zugehörigen Muskulatur gefolgt, namentlich bei älteren weiblichen Kranken, ganz besonders, wenn grosse Empfindlichkeit derselben eine längere absolute Ruhigstellung gebot, oder Bewegungs- und Massagekur auf Widerstand seitens der Kranken selbst stiess. Difformer Callus oder Heilung in Dislocation können noch bis zum 6. Monat unblutige, nochmalige Correctur indiciren; darüber hinaus kommt die Osteotomie in Betracht,



entweder am Radius allein, oder an Radius und Ulna. Bei sich entwickelnder Synostose zwischen Radius und Ulna ist von v. Lesser die Resection des Capitulum ulnae angegeben und von ihm und Lauenstein angeblich mit gutem Erfolg ausgeführt worden. Pseudarthrosen kommen kaum oder überaus selten zur Beobachtung.

#### Literatur.

*Baehr*, Die typischen Radiusfracturen und ihre Entstehung. *Centralbl. f. Chir.* 1894, Nr. 36. — *Nardenheuer*, Die Verletzungen der oberen Extremitäten. *Deutsche Chir.* Lief. 63 u. *Deutsche med. Wochenschr.* 1885, Nr. 25. — *Bruns*, Ueber traumatische Epiphysentrennungen. *Arch. f. klin. Chir.* Bd. 27, 1. — *Ders.*, Die Lehre von den Knochenbrüchen. *Deutsche Chir.* Lief. 27. — *Colles*, On fracture of the radius. *Edinburgh med. and surgical journal* 1814. — *Dupuytren*, *Leçons orales*, T. I. — *E. Gallots*, Fracture de l'extrémité inférieure du radius. *Thèse de Lyon* 1898. — *Giecht*, Seltene Fracturen in Röntgen'scher Durchleuchtung. Mittheilungen aus den Hamburgischen Staatskrankenanstalten 1897. — *Gurtt*, Handbuch der Lehre von den Knochenbrüchen. Berlin 1863. — *Hamilton*, Knochenbrüche und Verrenkungen. Ins Deutsche übertragen von Rose. Göttingen 1877. — *Helferich*, Atlas und Grundriss der traumatischen Fracturen und Luxationen. 4. Aufl. 1901. — *Hoffa*, Lehrbuch der Fracturen und Luxationen. 3. Aufl. Stuttgart 1896. — *Kahleiss*, Beitrag zur Kenntnis der Fracturen am unteren Ende des Radius. Aus dem Krankenhaus Bergmannstrost zu Halle a. S. *Deutsche Zeitschr. f. Chir.* Bd. 45. — *König*, Lehrbuch der speciellen Chirurgie, 3. Bd., 7. Aufl., 1900. — *Lecomte*, Recherches nouvelles sur les fractures indirectes de l'extrémité inférieure du radius. *Archives générales de médecine* XVI, 1860, XVII, 1861. — *v. Lesser*, Zur Behandlung fehlerhaft geheilter Brüche der carpalen Radius-epiphyse. *Centralbl. f. Chir.* 1887, Nr. 15. — *Linhart*, Die Brüche der unteren Epiphyse des Radius durch Gegenstoss. *Zeitschr. d. k. k. Gesellschaft der Aerzte zu Wien*, 1. Bd., 1859. — *Ders.*, Beiträge zur Lehre vom Bruche der unteren Epiphyse des Radius. *Würzburger med. Zeitschr.* 7. Bd., 1868. — *Lorber*, Ueber den Entstehungsmechanismus der typischen Radiusfractur. *Deutsche med. Wochenschr.* 1885, Nr. 27. — *Malgaigne*, Die Knochenbrüche und Verrenkungen. Deutsch bearbeitet von Burger, 1850. — *Middeldorpf*, Beiträge zur Lehre von den Knochenbrüchen. 1853. — *Oberst*, Beiträge zur Behandlung der subcutanen, in die Gelenke penetrirenden und der paraarticulären Knochenbrüche. Sammlung klin. Vortr., hrsg. von v. Volkmann. Halle a. S. 1888. — *Petersen*, Zur Behandlung des typischen Radiusbruchs. *Langenbeck's Arch.* Bd. 48. — *Frans v. Pitha*, Krankheiten und Verletzungen der Extremitäten in *Pitha-Billroth's Handbuch der allgemeinen u. speciellen Chirurgie* 1863. — *Stetler*, Compendium der Lehre von den frischen, subcutanen Fracturen. 2. Aufl. Berlin 1899. — *Storp*, Zur Behandlung der typischen Radiusbrüche. *Verh. d. Deutschen Gesellsch. f. Chir.*, 25. Congress, Berlin 1896. — *Tillaux*, Fractures de l'extrémité inférieure du radius. *Méd. moderne* 1896, Nr. 54. — *Volpoux*, *Gaz. hôp.* 1832. — *P. Vogt*, Die traumatische Epiphysentrennung und deren Einfluss auf das Längenwachstum der Röhrenknochen. *Langenbeck's Arch.* Bd. 22. — *O. Wolff*, Ueber traumatische Epiphysentrennungen. *Deutsche Zeitschr. f. Chir.* Bd. 54, S. 273.

#### Capitel 4.

#### Bruch der Handwurzelknochen.

Die Knochen des Carpus sind durch die kräftigen Ligamente an Dorsum und Vola sowie durch die intercarpalen Bandmassen so zu einer gemeinsamen Masse verschmolzen, dass es oft recht schwer werden kann, durch die Palpation mit Sicherheit zu ermitteln, welcher Abschnitt von einer Fractur betroffen ist.

Alle Brüche des Carpus setzen das Einwirken einer grossen, direct oder indirect auftreffenden Gewalt voraus, so dass wir zumeist eine starke Mitverletzung der Weichtheile beobachten. Diese wiederum verdeckt leicht die Knochenbruchsymptome, und vor Anwendung des Röntgogrammes musste man sich in der That oft mit der Wahrscheinlichkeitsdiagnose des Bruches begnügen. Die meist sehr bedeutende Schmerzhaftigkeit, die schwere Functionsstörung und der starke Bluterguss unterstützen die Diagnose. Später nachweisbare knöcherne Ankylosirungen sind, bei Mangel von Radiusbruch, fast immer die Folgen der Fracturirung eines Carpalabschnittes. Fast ausnahmslos sind nur Theile, nicht der ganze Carpus fracturirt. Wiederholt sahen

wir als Folge der Stauchung den gleichzeitigen Bruch von Capitatum, Hamatum, Lunatum. Wir möchten diese überhaupt, nach der Art der meist für die Zertrümmerung in Betracht kommenden Kräfte, für die zum Bruch prädisponirten Knochenabschnitte ansehen; mitunter kommt hinzu das Naviculare; häufiger aber ist dieses bei

Fig. 196.



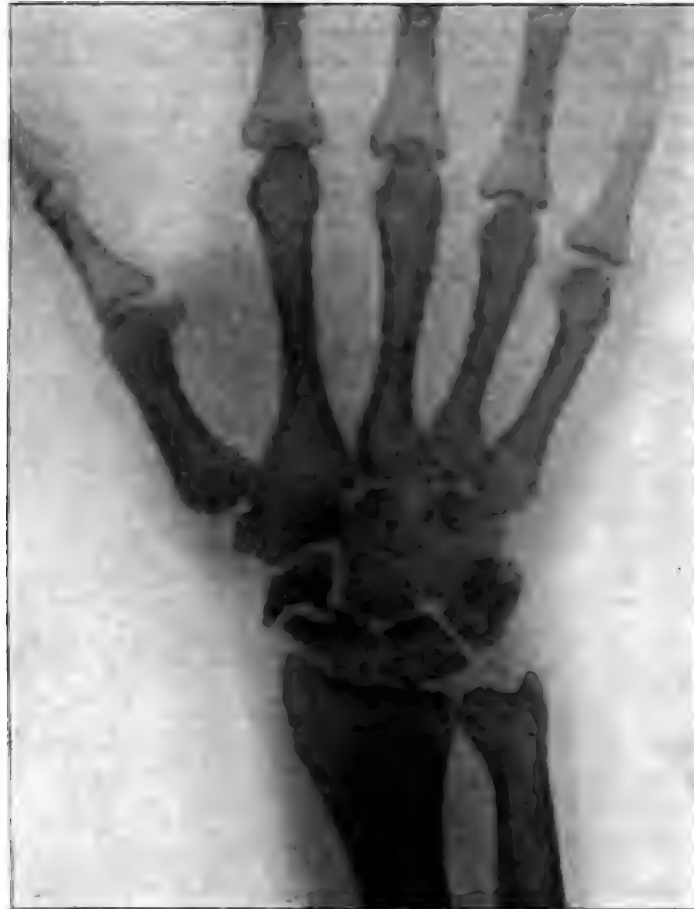

Isolirter Bruch des Os scaphoideum. Leipziger Universitäts-Poliklinik (Friedrich)

einer sonst Radiusbruch erzeugenden Gewalteinwirkung fracturirt oder als Begleitbruch neben dem Radiusbruch zu beobachten.

Mit der Diagnose der isolirten Brüche einzelner Carpalknochen steht es nicht viel besser, obgleich uns hier öfter local beschränkte Crepitation zu Hülfe kommt. Auch sie pflegen mit stärkeren Weichtheil-, insbesondere Bandzerreissungen einherzugehen und sind meist als prognostisch ungünstige Verletzungen anzusehen; für die Kraft der Hand eines arbeitenden Mannes resultirt sehr häufig eine langanhaltende Störung.

Wir sehen die *simple Fractur* eines Knochens am häufigst am Pisiforme und, wie schon erwähnt, am Scaphoideum. Der Bruch des Pisiforme kommt zu Stande bei Fall auf die dorsalflectirte Hand. Ein- oder Abriss und dementsprechende Funktionsstörung des Flexor carpi ulnaris begleitet zuweilen zusammen mit sehr lange bestehend Druckschmerzempfindlichkeit den Bruch dieses Knochens.

Indirecter Bruch des Scaphoideum durch Fall auf die in stark Dorsalflexion ausgestreckte Hand hat Radialinflexion und gleichzeitig heftigen Promotionsact zur Voraussetzung (Fig. 196). Der Verletzungshergang wird meist geschildert wie derjenige des Radiusbruches. Umschriebene Crepitation kann unterhalb des Radius sehr deutlich sein. In analoger Weise wird das Triquetrum bei gleichzeitig wirkende Ulnarinflexion betroffen. Wir schalten hier noch ein das Röntgogramm eines isolirten Contusionsbruches des Os lunatum (Fig. 197).

Fig. 197.



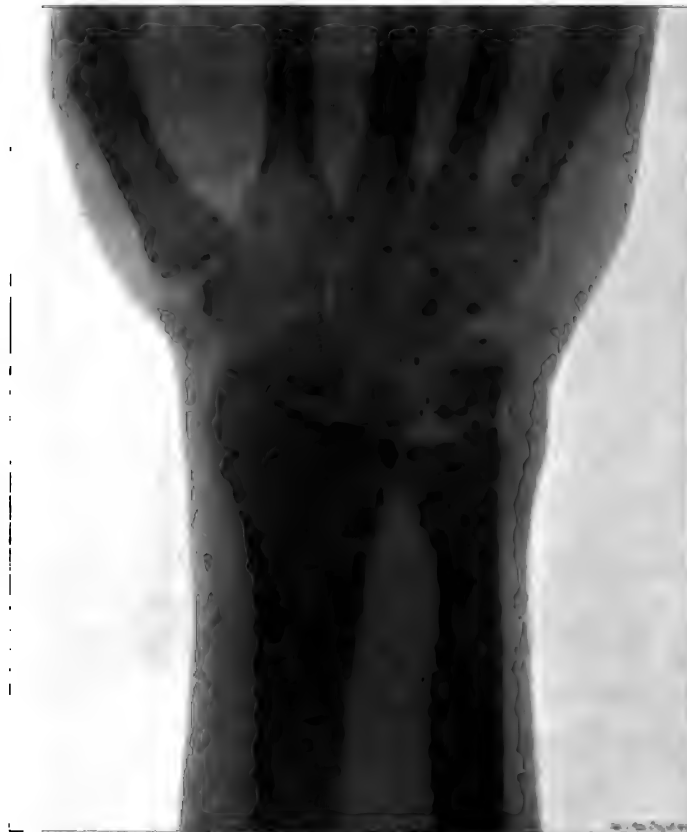

Isolirter Bruch des Os lunatum. Leipziger Universitäts-Poliklinik (Friedrich).

Das Opfer directer Gewalteinwirkung (bes. Schuss) kann natürlich jeder Carpal-knochen sein, und der diagnostische Hinweis ist dann so ausgesprochen, dass er kaum übersehen werden kann.

Die Behandlung hat in erster Linie der Behebung des sehr heftigen Schmerzes Rechnung zu tragen. Grosse Blutergüsse haben wiederholt punktiert und aspirirt. Absolute Ruhigstellung auf dem Schienenbrett und Eisbeutel schaffen wirksame Linderung. Sie den gelegentlich durch Hochlagerung der Hand unterstützt. Nach Artügeriger derartiger Fixirung ist jedoch mit Massage und wenige Tage später mit passiven Bewegungen zu beginnen. Andernfalls kommt leicht zu Ankylosirungen, deren spätere Beseitigung nicht ohne erhebliche grosse Schmerzen zu bewirken ist. Im weiteren Verlaufe (zweite Woche) werden comprimirende Einwickelungen, endlich warme Bäder wohl empfunden und fördern das Heilresultat. Frühzeitiger activer Gebrauch ist, sobald die Schmerzen ihm irgend zulassen, in steigender Übung erwünscht.

#### Literatur.

*Bardenheuer, Verletzungen der oberen Extremität. Deutsche Chir. Lief. 63 b. — Hönigstedt, Leichenexperimente über die Zerreissungen im Handgelenk. Deutsche Zeitschr. f. Chir. 6, 1878. — Siehe auch Literaturangaben zu Capitel 3.*

#### Capitel 5.

#### Luxation im Handgelenk.

In früheren Zeiten vielfach mit der Diagnose des Radiusbruchs zusammengeworfen und verwechselt, sollte die Luxation im Handgelenk nach Dupuytren's extremen Standpunkt ganz in das Reich der Phantasie verwiesen werden. Dieses widerspricht den Thatsachen insofern, Luxationen im Handgelenk zwar ausserordentlich selten, doch sicher beobachtet sind.

Tillmanns stellte aus der Literatur 24 Fälle zusammen, von denen 13 auf dorsale, 11 auf volare Verrenkung entfielen. Nur 14 waren nicht gleichzeitig mit Bruch complicirt.

Unter Luxation der Hand verstehen wir die Verschiebung von Hand und Handwurzel proximalwärts, dorsal oder ventral vom Unterarmenskelett. Sie wird zuweilen durch den Bruch des Proc. styloideus complicirt. Auch Bruch des Radius, namentlich eines Theils seiner Gelenkfläche, ist daneben beobachtet worden (Parker).

Die Erschwerung des Zustandekommens der Verletzung ist in der Heftigkeit des dorsalen, ganz besonders aber des noch stärkeren volaren Mechanismus begründet. Heftige, meist wohl direct auftreffende Stosswirkungen auf den Handrücken können die volare Luxation herbeiführen. Fall auf den Rücken der gleichzeitig übertrieben volarflectirten Hand und die häufigere (Parker) dorsale Luxation des Carpus gegen die Vorderarmknochen. In beiden Fällen ist das Verhalten der Proc. styloidei gegen den Carpus für die Diagnose entscheidend: dieselben müssen bei Luxation ohne gleichzeitigen Bruch immer in der verlängerten Achse von Radius und Ulna liegen. Der Carpus liegt bei dorsaler Luxation mit seinem proximalen Theil den unteren Enden der Vorderarmknochen auf und hebt die Extensorensehnen in die Höhe. Bei der Volare springen dementsprechend Ulna und Radius deutlich hervor,

und besonders ihre Proc. styloidei lassen sich als solche gut durchtasten: sie können zwischen den Flexoren und dem Abductor pollicis longus hindurch Fascie und Haut zersprengen und aus der Wunde herausspießen. Selbst die Gelenkfläche des Radius lässt sich gelegentlich

Fig. 198.



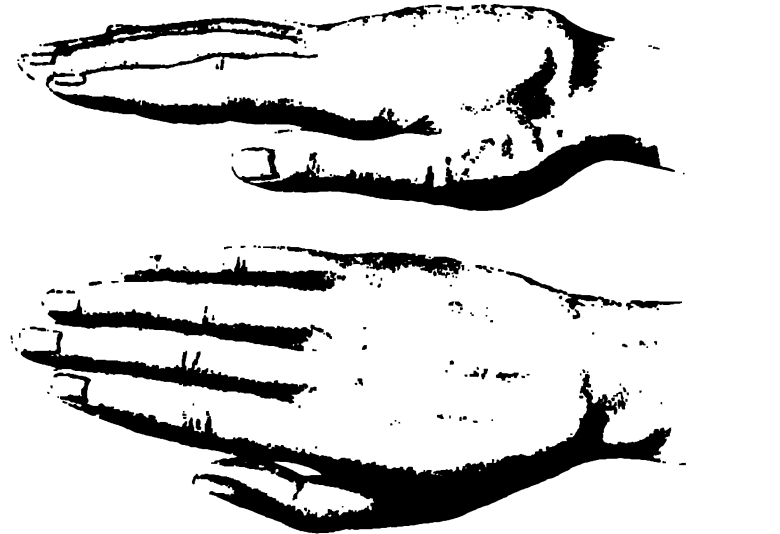

Dorsalluxation des Carpus. (Leipziger Universitäts-Poliklinik, Friedrich.)

von der Vola her palpieren. Die Prominenz auf dem Dorsum wird viel steiler als bei Radiusfractur sein, die ganze Breite des Handrückens einnehmen und bei sorgfältigem Palpieren ihre nach oben convexe, bogenförmige Begrenzung klar herausfinden lassen. Dabei wird die Hand in ihrer Achsenstellung meist keine Abweichung von der des Unterarms zeigen, es wird eine leichte volare (bei der volaren Luxation leicht dorsale) Flexion bestehen, und die Finger werden in den Handgelenken halb gebeugt sein.

Endlich wird eine Längenmessung der Hand für sich im Vergleich zur gesunden Seite keine Differenz ergeben, ebenso wenig eine solche von Radius oder Ulna vom Olecranon bis zu den Proc. styloidei. Und doch wird die Gesamtziffer, Olecranon bis Mittelfingerspitze, eine deutliche Verkürzung gegenüber der gesunden Seite aufweisen. Die Verkürzung kann nur in einer Verschiebung im Handgelenke ihre Erklärung finden.

Endlich würde das Durchleuchtungsverfahren sofort jeden Zweifel der Diagnose beheben.

Die Einrichtung, Zug und Flexion in gleichem Sinne wie während des Zustandekommens der Verletzung, führt meist rasch zum Ziele; doch bleibt die Functionsprognose wegen der gleichzeitigen Weichtheilverletzungen meist zunächst zweifelhaft. Auch besteht Neigung zur Recidivirung der Luxationsstellung (Keysser). Man wird gut thun, nach erfolgter Reposition bei der dorsalen Luxation in etwas Dorsalflexion, bei der volaren in Volartflexion kurze Zeit zu schienen.

Der betreffende Kranke, ein junger Arzt, besass den Vollgebrauch seiner linken Hand, war aber gleichzeitig jederzeit im Stande, unter einem schnappenden Geräusche die Luxationsstellung ohne Mithülfe der anderen Hand zu bewerkstelligen und die Hand in der pathologischen Stellung zu erhalten; that er dies über mehrere Minuten hinaus oder wiederholte er öfters die Subluxation hinter einander, so trat ein schweres Ermüdungsgefühl ein. Sehr charakteristisch war das Vorspringen der Extensoren bei der volaren Verschiebung des Carpus. In der Familie des Kranken zeichnete sich die Mutter ebenfalls durch abnorme Schläffheit ihres gesammten Gelenkbandapparates aus, auch ein Bruder litt an habitueller Schulterluxation. Der Kranke selbst vermochte daneben den linken Daumen isolirt zu subluxiren und erreichte ebenso eine Subluxation der Tibien in beiden Kniegelenken. Doch erfolgten bei ihm sämmtliche Luxationen nie ohne sein willkürliches Zuthun.

Von Madelung ist eine bei jugendlichen Handarbeiterinnen hin und wieder zu beobachtende Subluxationsstellung der Handwurzel genauer beschrieben worden. Unter schwerer Handarbeit rückt bei schlaffer Kapsel innerhalb kurzer Zeit die Handwurzel volarwärts; Ulna und Radius dorsalwärts. Die Dorsalflexion der Hand ist während der Entwicklung des Leidens sehr schmerzhaft. Während zunächst Reposition unmöglich ist, schaffen Muskelkräftigung und Arbeitsschonung Besserung.

#### Literatur.

*Tillmanns*, Statistische Beiträge zur Lehre von den Luxationen. *Arch. f. Heilkunde*, Heft 3. — *Hamilton*, Knochenbrüche und -verrenkungen, deutsch von Rose. Göttingen 1877. — *Bydygier*, Zur Aetiologie der Handgelenkluxation. *Deutsche Zeitschr. f. Chir.* Bd. 15, 1861.

### Capitel 6.

#### Isolirte Luxation von Ulna und Radius.

Die isolirte Verrenkung der Ulna volar- oder dorsalwärts ist eine sehr seltene Verletzung, so häufig wir auch ulnare Dislocationen mit starker Prominenz des Griffeltheils bei Radiusbruch sehen. Die dorsalen Verrenkungen sollen durch forcirte Pronation, die volaren durch forcirte Supination zu Stande kommen. In beiden Fällen ist der Querdurchmesser des unteren Unterarmendes verkürzt.

Wir selbst haben nur in einem einzigen Falle diese Verletzung in veraltetem unreponirtem Zustande zu sehen bekommen; über den Verletzungshergang konnten zuverlässige Daten nicht mehr gewonnen werden. Desgleichen sahen wir die habituelle isolirte Ulnaluxation nur einmal, aber ganz unzweideutig. Dabei zeigte sich die Function der Hand in so geringem Grade beeinträchtigt, dass von dem 40jährigen Manne auf eine blutige Correctur verzichtet wurde.

Hoffa hat in solchen Fällen durch zwei Seitenschnitte das Gelenk eröffnet, durch tiefe, das Periost mitfassende Nähte eine Knochenfixation angestrebt und angeblich in 3 Fällen Heilung erzielt. Die Angabe Goyrand's, dass diese Luxation bei Kindern häufig vorkomme, können auch wir, trotz unserer verhältnissmässig grossen Beobachtungsziffern, nicht bestätigen. Vielmehr möchten wir der Angabe König's zustimmen, dass zuweilen ein durch Ziehen an der Hand im Hand-



gelenksbereich zu Stande kommender Schmerz rasch zu beheben ist, wenn man einige Extension, verbunden mit Supination, einwirken lässt.

Alles, was aber als isolirte Luxation des unteren Radiusendes beschrieben worden ist, scheint sich bei kritischer Betrachtung in Radiusfractur aufzulösen.

## Capitel 7.

### Isolirte Luxation einzelner Handwurzelknochen.

Seit der Zusammenstellung von Tillmanns, welcher nur 15 Fälle von Luxation einzelner Handwurzelknochen aus der Literatur zu sammeln vermochte, sind eine ganze Reihe von Beobachtungen neu hinzugekommen: insbesondere hat das Durchleuchtungsverfahren hier die Ziffern rasch in die Höhe schnellen lassen, und an allen Stätten, wo viele Verletzungen der Extremitäten zu röntgographischer Feststellung gelangen, wird man jetzt über solche Befunde verfügen. Sie sind praktisch von grosser Bedeutung, weil die resultirende Funktionsstörung eine ausgesprochene zu sein pflegt, die Reposition recht schwierig sein kann, wegen verfehlter Erstdiagnose vielleicht gar nicht versucht wurde und unter Umständen nur Resectionen ein erwünschtes Heilergebnis schaffen können. Sie verdecken sich bei oberflächlicher Untersuchung mit unter der Diagnose Distorsion oder Contusion, sogar Radiusbruch, können aber bei genauer Palpation kaum verkannt werden.

Eine Luxation des Os pisiforme haben Fergusson und Gros beschrieben: in beiden Fällen bedingte eine plötzliche gewaltsame Flexion des Flexor carpi ulnaris die Verletzung.

Durch Fall auf die forcirt gebeugte Hand sah Erichsen das Lunatum luxirt, Cooper eine isolirte dorsale Verschiebung des Naviculare unter gleichzeitigem Bruch des Radius.

Von 5 Luxationen des Lunatum der Zusammenstellung Albertin's erfolgten 3 palmarwärts: Albertin erklärt das Zustandekommen der isolirten Luxation des Os lunatum so, dass das Os triquetrum und naviculare bei der Hyperextension durch starke Bänder gehalten werden, während das beim Lunatum nicht der Fall sei, letzteres vielmehr gleichsam als keilartiger Schlussstein des Carpalgewölbes am ehesten dorsal oder volar bei Zunahme des Druckes durch Dorsalflexion ausweichen müsse, dorsal von der Radiusgelenkfläche gewissermaassen gehalten werde und dadurch volarwärts sich dislocire. König sah eine Luxation des Os lunatum mit gleichzeitiger Luxationsstellung des Radius.

Das Betrachtungsbild kann durch den Bluterguss, durch Sehnenverschiebung und -zerreissung verwischt sein. Ein bei uns beobachteter Fall von Luxation des Capitatum imponirte zunächst vielmehr als Luxation der unteren Handwurzelreihe. Auch über isolirte Luxationen der 1. und 2. Handwurzelknochenreihe liegen nur vereinzelte Beobachtungen (Petit, Malgaigne, Maisonneuve) vor. Sie sollen volar und dorsal gesehen worden sein.

Für sämtliche der aufgeführten seltenen Luxationen ist bei volarer Dislocation die maximale Streckung bzw. Dorsalflexion, bei dorsaler die extreme Volarflexion zu versuchen, sodann ein Druck auf die zu reponirenden luxirten Knochen auszuüben und langsam in die Normalstellung zurückzukehren. Heutigen Tages wird man sich bei

Repositionsschwierigkeit leichter als früher zur blutigen Reposition, unter Umständen mit Resection einzelner Knochen entschliessen. Die gedachten Verletzungen sind ohnehin in der grösseren Zahl der Fälle als complicirte in Behandlung gekommen, so dass das blutige Vorgehen an sich schon indicirt war. Mehrfach war die Verletzung nur Theilerscheinung multipler schwererer Verletzungen am Körper bei Sturz aus grosser Höhe, und fanden die Verletzten ihr Ende, ehe von einem Heilplan die Rede sein konnte.

Die anatomische Zusammengehörigkeit des Os capitatum und hamatum zu einer gemeinsamen Kopffarticulation gegen Naviculare, Lunatum und Triquetrum, die weitere feste, durch Bänder bedingte Zusammenschweissung der beiden ersteren Knochen mit den zugehörigen Metacarpis zu einem Hebelarm machen es verständlich, dass bei starker Biegung der Hand Capitatum und Hamatum als gemeinschaftlicher Gelenkkopf deutlich vorspringen können. Dieser Umstand erklärt es auch, dass bei Weibern, deren Beweglichkeit der 1. Handwurzelreihe gegen die 2. beruflich besonders in Anspruch genommen wird, dieser gemeinschaftliche Kopf des Os hamatum und capitatum am Rücken der Hand geradezu in Form habitueller Luxation stark vorspringen kann (Bardenheuer).

Andererseits können bei forcirter Volarflexion der Hand (Fall) die dorsalen Carpalbänder einreissen und Hamatum und Capitatum oder letzteres allein dorsal luxiren.

#### Capitel 8.

#### Complicirte Verletzungen im Bereiche des Handgelenkes und der Handwurzel.

Die complicirten Verletzungen des Handgelenkes und der Handwurzel sind in der weit überwiegenden Zahl Maschinen- oder Schussverletzungen, seltener Ueberfahrungsfolgen, nur ausnahmsweise Durchspiessungen und Durchbohrungen von innen heraus nach Art der häufigen Verletzungen am Sprunggelenk. Entweder geräth die Hand zwischen Transmissionen und erfährt schwere Zermalmungen, wird von Kammrädern, Zahnrädern oder Walzen erfasst, und weitgehende Weichtheilerreissungen, -Abwälzungen compliciren sich mit der Eröffnung der Gelenke, dem ein- oder mehrfachen Bruch der Knochen, oder schneidende Instrumente (Kreissäge, Häckselschneidmaschine u. a.) fassen die Hand und durchtrennen sie, mehr weniger zerfetzend oder scharf schneidend, theilweise oder ganz. Das Ergebniss unserer Maassnahmen ist, bei meist indicirtem conservativem Verhalten gegenüber Verletzungen der ersten Art, nicht selten ein überraschend günstiges und lässt im späteren Verlauf nicht mehr auf das Bild der primären Verletzung einen sicheren Rückschluss zu; oder aber, und das ist bei septischen Complicationen der Fall, es resultiren schwere Gebrauchsstörungen, Ankylosirungen, Contracturstellungen, Innervations- und Circulationsanomalien.

Die Blutung ist bei allen diesen Verletzungen oft relativ gering; die Gefässe werden gequetscht und torquirt und durch den Verletzungsact selbst geschlossen. Dieser Schluss kann ein trügerischer sein, und bei Bewegung (Transport) kann eine heftige Blutung erfolgen. Wir

sahen wiederholt derartige Verletzungen, wo Stücke der Art. radialis oder ulnaris von mehreren Centimetern Länge aus dem umgebenden Gewebe herausgerissen, wie bindfadenartige Stränge offen zu Tage lagen, in ganzer Länge pulsirten, aber einen spontanen Schluss der Lichte durch Torsion zeigten. Solcherlei Verletzungen waren mehrfach begleitet von Muskelausreissungen in ganzer Ausdehnung ihres Verlaufs bis zur Handinsertion, von Splitterbrüchen der Carpal- und Metacarpalknochen oder auch von vollständigen oder unvollständigen Luxationen dieser letzteren.

Das Auffinden der Gefässe im Handgelenkbereich ist ja nie schwierig und wird bei einmal darauf gerichteter Aufmerksamkeit selten verfehlt werden. Bei Verletzung von Art. radialis und ulnaris werden natürlich die Ernährungschancen der ganzen Hand höchst fraglich, doch indicirt sie an sich noch nicht die Amputation. Wir haben da bei Hochlagerung und Wärmeapplication, Weglassen aller comprimirenden Verband- und Schienenvorrichtungen doch noch gelegentlich die collaterale Circulation sich dermaassen entfalten sehen, dass die Hand erhalten bleiben konnte. Allerdings wird oft die ganze Circumferenz des Gliedabschnitts umfassende Quetschwirkung jegliche Aussicht auf Erhaltung von vornherein illusorisch machen.

Gleich ungünstig kann sich die Schussverletzung gestalten, wenn die Entladung bei unmittelbar aufgelegter oder vor der Mündung gehaltener Hand erfolgte. Dann kommt die explosive Wirkung der Pulvergase nachtheiliger für die Circulation in Betracht als die meist umgrenzte Wirkung des Projectiles selbst.

Der Verlauf der complicirten Handwurzel- und Handgelenkverletzungen richtet sich, wie schon angedeutet, im Wesentlichen nach dem Umfang der die Verletzung begleitenden Infection. Auf das ganze Handgelenk übergreifende Eiterungen waren von jeher, ähnlich denjenigen des Fussgelenkes, gefürchtet und sind es heutigen Tages noch, ebenso wie die längs der mitverletzten Sehnenscheiden fortschreitenden Infectionen nicht nur die Gliedmaassen, sondern das Leben unmittelbar gefährden können.

Es ist daher bei der Behandlung von vornherein auf eine möglichste Sicherung des Abflusses von eventuell zu gewärtigendem Wundsecret Rücksicht zu nehmen. Die desinficirende Reinigung der verletzten Hand sobald als möglich nach erfolgter Verletzung ist oft ein gut Stück Arbeit: nach intensiver Warmwasser-Seifenbürstung der Haut werden die Interdigitalfalten, die Nagelabschnitte noch besonders sorgfältiger Säuberung unterworfen. Mit Aether, Terpentin oder Seifen-spiritus wird eine allseitige gründliche Nachwäsche bewerkstelligt, und erst nach solcher, nicht selten  $\frac{1}{2}$  Stunde Zeit in Anspruch nehmender Vorbereitung wird man an die Wundversorgung selbst herangehen dürfen. Sie beginnt mit Controlle von Circulation und Innervation; nach Reposition eventuell luxirter Knochentheile oder Abtragung mit Sicherheit dem Gewebstode verfallender Gewebsabschnitte, nach Sehnen- und Nervennähten wird man meist nur durch Situationsnähte die anatomische Zusammengehörigkeit der einzelnen Theile zu sichern suchen, aber vor allem eine Offenhaltung des Wundgebiets überall da bewerkstelligen, wo nach Art der gesetzten Zerstörung eine unmittelbare Controlle durch das Auge erwünscht bleibt oder mit Rücksicht

zu verhüten zu erwartende partielle Nekrose ein Abfluss nach aussen zu bewerkstelligen muss. Eine lockere Tamponade mit sterilisirter Gaze (oder Tamponade mit anderen desinfectorisirten Verbandstoffen) oder Tamponade mit Gummirohr entsprechen am meisten den Anforderungen. Das Wundgebiet sodann am besten mit einem aseptischen Verbandstoff bedeckt, auf Handbrett, ausreichend grosse Pappschachteln oder schmale gelagert, endlich Unterarm und Hand nach der gewählten Methode für mehrere Tage suspendirt. Leitet sich ungeachtet dieser Maassnahmen eine Infection ein, so sind jetzt Wege und Mittel anzuzeigen, zu erzugehen, schon vorgezeichnet: überall da, wo Abfluss einer Entzündung sich zeigt, sind die bereits angelegten Oeffnungen durch weitere Einschnitte zu ergänzen, und überall da, wo Entzündung nicht zu trauern. Wie wir aber bei dem skizzirten Verfahren eine ganz beträchtliche Zahl solcher Verletzungen fieberlos abheilen konnten, so gelingt es auch oft noch, die Abheilung herbeizuführen durch rechtzeitige zielbewusste Maassnahmen. Die Messung der Körpertemperatur und örtlicher Schmerz ablesen sind die besten Indicatoren zu sein: denn ohne diese beiden Indicatoren ist ein möglichst ten ersten Verband 6—8 Tage unberührt auf der Wunde zu lassen. Das Auftreten des pochenden, spannenden Schmerzes und Absteigen der örtlichen Temperaturen über 38,3—38,5 Grad C. sind Zeichen, dass man schon erörtert, frühzeitigen Wechsel des Verbandes. Die folgenden Abschnitte gelten in gleichem für Schuss- wie für auf anderem Wege entstandene complicirte Handgelenkverletzungen.

Die primären Resectionen können nur durch starke Zertrümmerung der Knochen entfernt werden, secundäre durch Eiterung mit Aufregung des Knochen. Aber auch hier wird die conservative Methode so weit wie möglich stecken, und durch Resectionen, wenn man zu erreichen streben, was früher der Resectionen nicht. Dieses schonende Vorgehen erfordert viel Aufmerksamkeit, es darf auch nicht über das mechanisch Mögliche hinausgehen. Es verdient ein Theil von Eiterungen in der Handgelenkgegend unter die Opferung des einen oder anderen Carpalbogens zur Erreichung rascherer und zuverlässigerer Heilung erheischen. Allgemeine Grundsätze lassen sich nicht aufstellen: Erfahrung und oblique Kritik werden von Fall zu Fall den richtigen Weg zeigen. Nach Möglichkeit sind Abtragungen der Gelenkenden von Ulna und Radius anzustreben. (S. das Capitel „Resectionen“.)

Schon seit Jahren länger bestehenden Eiterungen an der Handgelenkgegend resultirt ein günstigeres als mehr oder minder ausgeprägte Ankylose. Die Ankylose gestaltet sich hierdurch und durch die schonen zeitige Mittheilung der Sehnen und Sehnencheiden mit der Gelenkfläche quoad functionem; nicht nur Steifigkeit des Handgelenkes, sondern hochgradige Bewegungsbeschränkungen sind gegeben. Der Ausgang der localen Sepsis für die Arbeitsfähigkeit des Armes ist in einem verhängnissvollen und wenig mehr

## II. Verletzungen im Bereiche der Mittelhand und der Finger.

### Capitel 1.

#### Bruch der Mittelhandknochen und Phalangen.

##### a) Bruch der Mittelhandknochen.

Von 553 Knochenbrüchen der Hand entfielen nach der Zusammenstellung Bruns 70 auf die Mittelhandknochen und zwar 9 auf das 2., 23 auf das 3., auf das 4., 10 auf das 5. Decennium, die übrigen 6 auf 1. und 6. Decennium Lebens. Nur 1mal unter 16 Fällen sah sie *Malgaigne* beim weiblichen Geschlecht. Wir haben unter sämtlichen Fällen unserer Poliklinik ebenfalls nur einen igen beim weiblichen Geschlecht beobachtet. Früher für eine relativ seltene Verletzung angesehen, häuft gegenwärtig das Röntgenverfahren die Ziffer ihres Vorkommens beträchtlich. Von einer Prädisposition des einen oder anderen Metacarpalknochens kann, bei Prüfung dieser Frage an größerem statistischem Material, die Rede sein. Sicher nimmt der Metacarpus I nicht die dominirende Stelle ein, die *Malgaigne* ihm vindicirt hatte.

Der Bruch dieser Knochen kann auf verschiedene Weise zu Stande kommen: am häufigsten trifft die Gewalt des Schlages, Stosses (*Ma-inentheile*) oder des Schusses direct auf, oder ein Fall auf das Handgelenk mit kräftigem Aufschlagen des Handrückens bewirkt den Bruch; hierbei ist die Richtung der einwirkenden Gewalt eine mehr oder minder senkrechte gegen die Längsachse des Knochens; an der Bruchstelle erfolgt eine Einknickung nach der Vola zu.

Ein seltener Verletzungshergang ist der, dass eine Stosswirkung in der Richtung der Achse des Knochens gegen das Metacarpophalangealgelenk durch Fall oder Anprall fester Körper erfolgt: hierbei ist die Hand zur Faust geballt, bezw. die Finger in Beugung sein (s. *W. H. Milton*, mehrere eigene Beobachtungen). Das von Dupuytren berichtete Ereigniss des Bruches, durch Knickung der Metacarpalchen in dorsaler Richtung, bei Ringkämpfern, welche sich mit ineinandergeschlagenen Händen niederzuringen suchten, wird immer von Seltenheit bleiben.

Während bei directer Gewalteinwirkung, namentlich Schuss, die Verletzung an jeder beliebigen Stelle des Knochens sitzen kann, pflegen direct entstandene fast ausnahmslos Schrägbrüche, oft langgestreckte Querschnittsbrüche zu sein, und zwar auf der Höhe des Krümmungsbogens, meist in der Röhrenmitte zu liegen. Nicht selten werden jedoch auch Einbrüche am Halse des Capitulum und Zertrümmerungen des Capitulum beobachtet und zwar in Fällen, welche die Anamnese der Verwundeten schilderten, in der Richtung des Knochens erfolgenden indirecten Gewalteinwirkung bieten.

Die von Bardenheuer als häufig bezeichneten traumatischen Epiphysenlösungen der Metacarpalia im jugendlichen Alter haben wir bisher nur als ganz vereinzelte Verletzungen zu sehen bekommen, ebenso

die neuerdings wieder von Prichard und Beatson berichtete Verletzung der Basis metacarpi I („stave of thumb“, „Bennet's fracture“).

welche leicht als Distorsion des Daumens gedeutet werden könnte, nicht gerade zu den „häufigen“ Verletzungen gezählt werden kann.

Die Verschiebung ist bei den Metacarpalknochen, zufolge ihres Lagers zwischen den kleinen Handmuskeln, sehr oft kaum erkenntlich, bisweilen jedoch auch eine so ausgesprochene, dass der Kopf des verletzten Knochens um  $\frac{1}{2}$  cm gegen die benachbarten Metacarpalia proximalwärts zurückspringt. Immer wird das Röntgogramm bei richtiger Einstellung die Bruchlinie zeigen, wenn auch gerade hier röntgo-

Fig. 200.



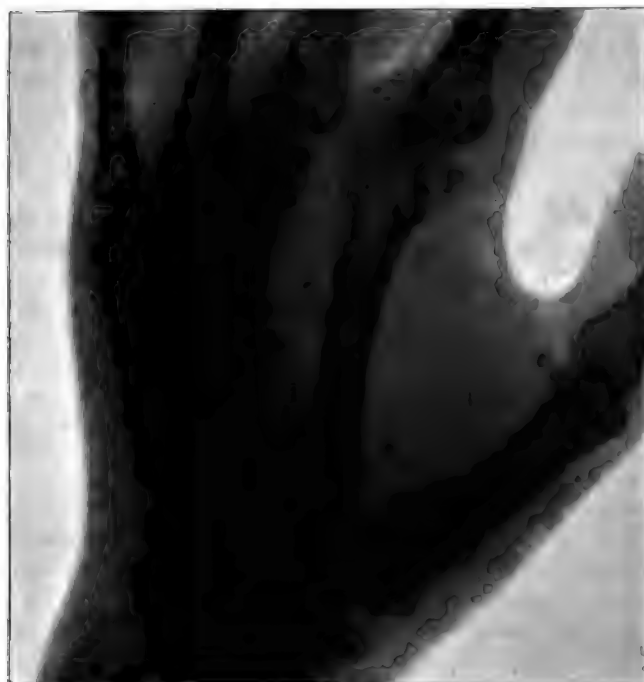

Bruch des IV. Metacarpus. Leipziger Universitäts-Poliklinik (Friedrich)

graphische Täuschungen leicht unterlaufen können. Meist geht die Bruchlinie von proximal-dorsal nach distal-volar; die Seitenverschiebung ist gering und bei langgezogener Bruchlinie und Durchleuchtung dorso-ventral entgeht der Bruch dem Durchleuchtungsbild; ebenso wird die Bruchlinie bei radio-ulnarer Strahlenrichtung unter Umständen von den Nachbarmetacarpen verdeckt. Genaue Auskunft erhält man dann erst bei mittlerer Pronationsstellung der Hand, wie das obenstehende Röntgogramm veranschaulicht (Fig. 200). Das distale Fragment, insbesondere das Köpfchen, springt dann für gewöhnlich etwas in die Hohlhand vor, während sich am Dorsum der Hand die aus-springende proximale Kante des distalen Fragmentes, neben Druckschmerz oder gleichzeitiger Crepitation, palpatorisch durcherkennen lässt. Ist der Bluterguss ein grosser, was meist nicht der Fall ist, so



können die Palpationssymptome gegen den des ausgesprochenen Druckschmerzpunktes zurücktreten. Die passive Beweglichkeit ist bei richtigem Umfassen der Fragmente mit Daumen und Mittelfinger und kurzer ruckartiger Hebelung meist diagnosticirbar. Nur in seltenen Fällen wird bei genauer Untersuchung neben der durch den Bluterguss erzeugten Schwellung der fixe Druckschmerz als einziges Symptom zu erbringen sein.

Bei Abbruch und Zertrümmerung des Köpfchens finden wir dieses oder seine distalen Fragmentstücke ebenfalls zumeist gegen die Hohlhand gedrängt, während der proximale Diaphysentheil des Metacarpus am Dorsum deutlich vorkantet. Mit dem Köpfchen sinkt, namentlich wenn es sich um den Metacarpus V. handelt, auch die Basalphalanx des Fingers volarwärts, und vorübergehend kann der Eindruck einer Luxationsstellung des Fingers ad volam vorgetäuscht werden. Allein die Crepitation fehlt hier nie, und die Gelenkfunctionsprüfung sichert die Diagnose.

In einer gewissen Zahl von Fällen sind die Erscheinungen des Metacarpalbruchs in seinem Diaphysenschaft so geringe, dass die Fractur ohne besondere Maassnahmen mit befriedigendem Functionserfolg heilt. In einer anderen nicht geringen Zahl jedoch rächt sich die Unterschätzung der Verletzung in der Folge insofern, als durch lange Zeit der Gebrauch des betreffenden Fingers, ja der ganzen Hand sehr beeinträchtigt bleiben kann.

Es empfiehlt sich daher, bei deutlicher Dislocation durch Zug am entsprechenden Finger und gleichzeitigem Druck auf die Fragmente die Verschiebung auszugleichen und die erreichte Correction durch einen fixirenden Verband zu erhalten. Man hat zu diesem Zwecke eine Doppelschiene (an Vola und Dorsum) angelegt (Albert, König), oder man verstärkte den Druck von der Vola her noch durch besondere Polsterung über dem nach dem Dorsum zu drängenden Metacarpalkopf (Malgaigne). Von Carl Beck ist das in Fig. 201 illustrierte, sich selbst erläuternde Verfahren empfohlen worden. Bardenheuer wandte auch hier die dauernde Extension des zugehörigen Fingers an und war mit seinen Erfolgen sehr zufrieden. Wir pflegen bei ausgesprochener Dislocation nach kräftigem Zug und Behebung der Dislocation sofort eine Schiene anzulegen, welche einem *Planum inclinatum duplex* entspricht, die Finger mit Heftpflaster an der kürzeren abfallenden Schienenseite in Beugung fixirt und unter dem Metacarpalkopfe, wenn erforderlich, noch besonders polstert.

Dass die Fractur nach der prognostischen Seite nicht so ganz gleichgültig aufzufassen ist, davon wird sich jeder überzeugen,

Fig. 201.



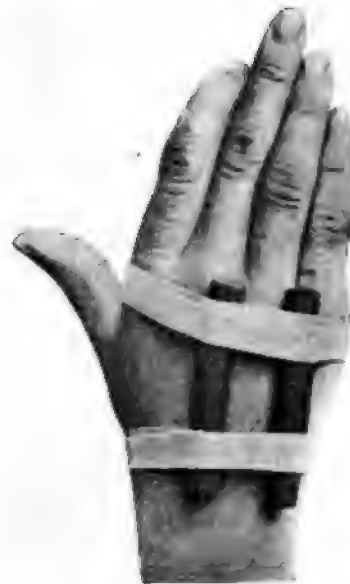

Schienenverband für Bruch eines Mittelhandknochens nach C. Beck.

der sie im weiteren Verlaufe auf den Zeitpunkt der vollen Functionsrückkehr prüft. Wenn wir auch nach 10—14 Tagen von weiterer Verbandbehandlung absehen können, so kann doch in den günstigen Fällen kaum je unter 3—4 Wochen von in Heilung im Sinne der vollen Arbeitsfähigkeit gesprochen werden; in der grösseren Zahl benöthigen die Kranken einer viel längeren Reconvalescentz und nur unter regelrechter Massage, passiver und activer Bewegungskur gelingt es, den Sehnen, dem Finger, der Hand wieder volle Kraft und schmerzlosen Vollgebrauch zurückzugeben. Gerade der Kraftmangel und dumpfer, kraftlähmender Schmerz bleiben zuweilen Monate die Hemmnisse für die Wiederkehr voller Erwerbsfähigkeit. Bei Splitterung sind ähnlich wie am Metatarsus am Metacarpus als seltene Ereignisse aseptische Nekrosen abgesprengter kleiner Knochentheile beobachtet worden; die unvollständige Anheilung solcher Splitter besorgt die Verletzten und rechtfertigt die nachträgliche blutige Entfernung solcher Splitter.

#### b) Die Brüche der Phalangen

machen nach Bruns nur 4,8 Procent aller Brüche aus; verhältnissmässig selten werden sie direct subcutan entstandene sein, sehr häufig als directe, complicirte Brüche beobachtet. Indirecte subcutane Fracturen kommen wegen der Beweglichkeit und Kürze der Phalangen ebenfalls

Fig. 202.



Bruch der Grundphalanx des Daumens mit Ueberwiegen des Extensorenzuges, daher Dorsaldislocation des distalen Fragments.

nicht allzu häufig vor. Noch seltener sind Epiphysentrennungen. Durch den Flexorenzug entsteht bei subcutanen Fracturen meist eine Winkelstellung der Fragmente, mit Oeffnung des Winkels gegen die Volar; hieraus resultiren geringe Verkürzungen; die Bruchlinie entspricht meist derjenigen der Metacarpalknochen von proximal-dorsal nach distal-volar. Ausnahmsweise überwiegt auch der Extensorenzug (Fig. 202) oder es erfolgt eine seitliche Dislocation des distalen Fragmentes (s. Fig. 203).

Die Diagnose ist leicht zu stellen. Crepitation ist ausnahmslos nachweisbar. Vorübergehend kann das Bild einer Luxation vorgetäuscht werden bei gänzlichen oder theilweise zu Stande gekommenen

ysenlösungen, bzw. -Brüchen. Die verletzte Phalanx rückt dann  
alsweise bei Bruch des dorsalen Epiphysenabschnittes (s. Fig. 204)

volarwärts; die Beweglich-  
er Phalanx ist jedoch eine  
; im Gelenk ist unter Um-  
n Crepitation nachweisbar.  
Ein sehr seltenes Ereigniss  
die Längsfracturen der  
gen dar, welche die Mit-  
ligung der Gelenke, nach  
in der Folgezeit der  
dlung, auszeichnet (Krön-

Gewaltsame Beugungen  
n durch Zug der Extensor-  
den Abriss eines Stückes  
basis der dritten Phalanx  
zen (Busch). Wir haben

Ereigniss bisher nur in  
Falle beobachtet: der ab-  
e Theil der Endphalanx  
sich über das zweite Inter-  
gealgelenk oder sogar noch  
proximal bis in die Hohl-  
inein, die Endphalanx kann  
mehr flectirt werden und  
lenk besteht Schmerz bei  
en Bewegungen (siehe das  
l Sehnenverletzungen).

Da nicht selten neben der  
ationsneigung ad axin Nei-  
zur Rotation des Fingers an-  
uchstelle besteht, so ist es  
igt, zunächst der Rotation  
eine Heftpflasterspirale ent-  
uarbeiten; danach appli-  
vir eine volare, in leichter  
ng des verletzten Fingers  
gte Gypsflanellschiene, ana-  
r beim Radiusbruch (siehe

) beschriebenen. Die Schiene holt aus vom Handgelenk und  
bis zur Endphalanx. So umständlich eine so weitgehende

Fig. 203.



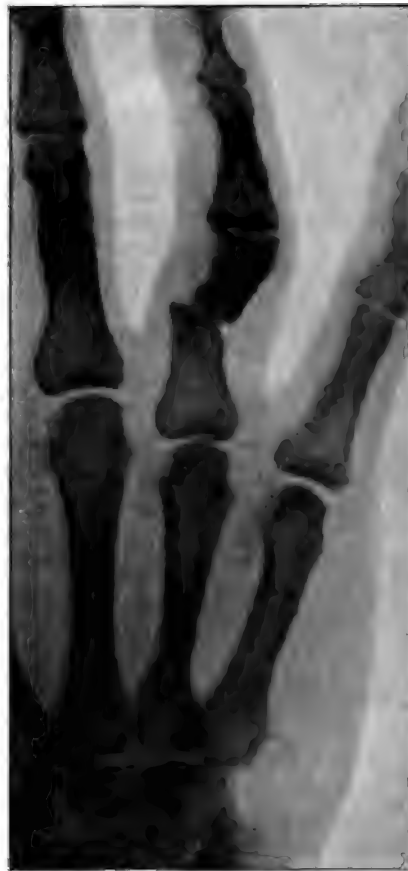

Bruch der Grundphalanx mit Ulnardislocation  
des distalen Fragments.  
Leipziger Universitäts-Poliklinik (Friedrich).

Fig. 204.



Bruch der Epiphyse der Endphalanx mit Subluxationsstellung.  
Leipziger Universitäts-Poliklinik (Friedrich).

Fixierung auch erscheinen mag, sie ist bei Leuten der arbeitenden Classe zu empfehlen und hat bisher in allen Fällen uns eine treffliche Functionsrückkehr gesichert, was von den älteren Papp- und Holzschienen kleineren Umfangs nicht gesagt werden kann; hier gehörten nachfolgende Sehnenfixirungen, Ankylosen und dauernde Functionsbeeinträchtigung wohl nicht zu den Seltenheiten.

## Capitel 2.

### Luxation des Metacarpus und der Phalangen.

#### a) Luxation im Carpo-Metacarpalgelenk.

Luxationen der ganzen Mittelhand sind sehr selten, weil die Handverbindung zwischen Carpus und Metacarpalia eine sehr feste ist. Unter den mitgetheilten Beobachtungen (Gosselin, Tillaux, Hamilton) sind diejenigen nach dem Dorsum noch die zahlreicheren; meist kam directe Gewalteinwirkung für ihre Entstehung in Betracht (Hammerschlag und Aehnliches). Die sehr plötzlich erfolgende extrem forcirte Volarbeugung zusammen mit Adduction wird für die dorsale Luxation, die Dorsalbeugung für die volare in Anspruch genommen. Der nothwendige Mechanismus kommt jedenfalls äusserst selten zur Wirkung.

Etwas häufiger ist die isolirte Luxation des ersten Metacarpus, und zwar ist sie volar und dorsal, complet, insbesondere aber incomplet, vereinzelt auch habituell beobachtet worden (Malgaigne, Boyer, René).

Die unvollständige Dorsalluxation des ersten Metacarpus hat ebenfalls volare Hyperflexion und Adduction zur Voraussetzung. In einer Reihe von Fällen dürfte eine gleichzeitige Zurückdrängung des Metacarpus durch Druck oder Stoss auf dessen Köpfchen mit in Betracht kommen. Mithin wird meist Fall auf den Daumenballen, und zwar nahe dem äusseren Ende des metacarpalen Hebelarms, also in Nähe des Köpfchens, die Verletzung herbeiführen.

Auch isolirte Luxationen der mittleren Metacarpalia, vorwiegend durch directe Gewalteinwirkung bedingt, kommen zur Beobachtung. Hamilton hat eine Reihe solcher beschrieben; meist handelte es sich um isolirte Luxationen von Metacarpus II.

Wir selbst haben in 3 Fällen (2 Knaben von 11 und 13 Jahren, ein junger Mann von 23 Jahren) willkürliche Subluxation des Metacarpus I nach dem Dorsum und gleichzeitig etwas radial beobachtet. Die Luxation konnte in jedem Falle durch Volarflexion und maximale Adduction des Metacarpus I erzielt werden, vollzog sich unter Schnappen und glitt bei Radialabduction und Extension wieder in richtige Articulation zum Multangulum majus zurück.

#### b) Luxation der Phalangen (ausschliesslich des Daumens).

Während Weber unter 198 Luxationen 20 an den Fingern ermittelte, zählte Krönlein unter 400 Luxationen der Langenbeck'schen Klinik 27 der Metacarpophalangealgelenke (= 6,7 Procent).

Die relative Häufigkeit der Luxation im Metacarpophalangealgelenke gegenüber derjenigen in den Carpo-Metacarpalgelenken erklärt sich aus dem ausgiebigen Bewegungsspielraum, über den das Metacarpophalangealgelenk verfügt, einerseits und gegenüber den Interphalangealgelenken andererseits daraus, dass zur Zeit des Gebrauchs und der Verletzung der entsprechende Finger meist als Ganzes wirkt, die Gewalt sonach an einem längeren Hebelarme ansetzt.

Zwei kräftige Seitenbänder sichern am straffen Kapselapparat des Gelenkes die Charnierbewegung um die radio-ulnare Achse; sie sind in Extensionsstellung etwas entspannt und lassen daher für gewöhnlich nur

Fig. 205.



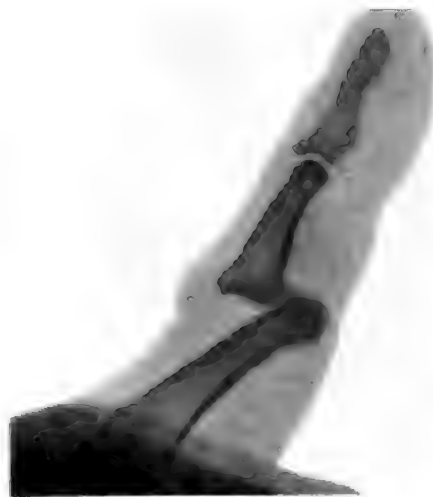

Dorsalluxation des II. Phalanx des kleinen Fingers,  
durch Ueberstreckung bei Fall.  
Leipziger Poliklinik. (Friedrich.)

Fig. 206.



Lux. phal. III. dig. indic. d. inveterata,  
mit secundärem Längenwachsthum  
der Mittelphalanx.  
Leipziger Poliklinik. (Friedrich.)

in dieser eine leichte Seitenverschiebung der Phalangen gegen den Metacarpus zu.

Flexions- und Extensionshemmung hängen ebenfalls von der Festigkeit der Gelenkkapsel und der sie verstärkenden, von den Seitenbändern her sich ausspannenden transversalen fibrösen Züge ab. Diese festen Faserzüge liefern die Fixationswalzen, über die hin die Sehnen in ihren Scheiden ihre Bewegungen auch bei Winkelstellung der Fingergelenke auszuführen vermögen, sind daher für die Mechanik des Fingergebrauchs von wesentlicher Bedeutung (und dementsprechend mit Schonung zu behandeln). Sie sind am Daumen durch die Sesambeinchen verstärkt (deren ulnares kleiner, aber fester, während das radiale breiter und weicher ist), daher auch ihre Bezeichnung Ligamenta intersesamoidea. Die von diesen Transversalligamenten nach dem Dorsum laufenden Faserzüge sind, ihrer geringeren mechanischen Aufgabe gemäss, schwächer. Während wir bei normaler Excursionsbreite durchschnittlich für die Flexion 90 Grad, für die Extension 30 Grad setzen können, begegnen wir, namentlich für die Streckung vielfach wesentlicher Steigerung der Bewegungsmöglichkeit, zuweilen schon bei

Kindern, häufig im Gefolge dauernd wirkender Berufseinflüsse: Klavierspieler, Sattler, manche Maschinenarbeiter.

Die Zahl der Individuen, namentlich derer weiblichen Geschlechts, sowie im kindlichen Lebensalter beiderlei Geschlechts, ist nicht gering, wo dieser bilaterale Bandapparat so schlaff ist, dass die sonst so beschränkte Seitenverschiebung passiv ziemlich ausgiebig ermöglicht wird, zuweilen um

Fig. 207.



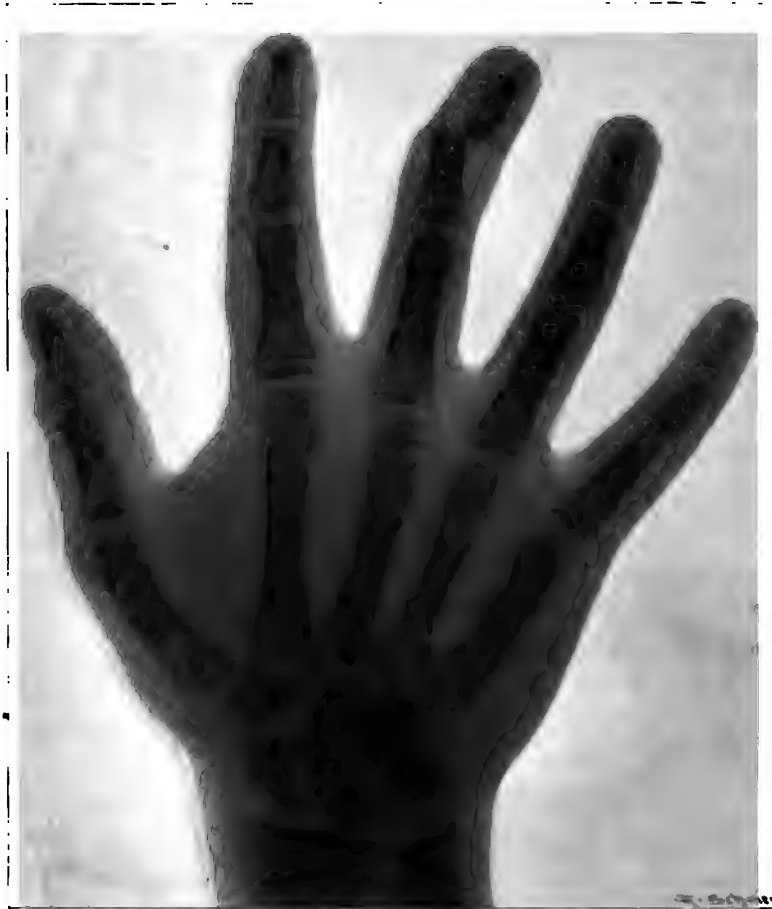

Ulnar-Luxation des Endgliedes vom Mittelfinger.  
Leipziger Chir. Poliklinik. (Friedrich.)

$\frac{1}{3}$  bis  $\frac{1}{2}$  der ganzen Gelenkbreite. Habituelle, beziehungsweise willkürliche Subluxationen sind dann nichts Seltenes.

Als Typus der Phalangenluxation können wir die dorsale Verschiebung der Basalphalanx gegen das Dorsum des Metacarpus bezeichnen: sie ist besonders häufig am Daumen und soll deshalb diese Luxation mit Rücksicht auf ihre praktische Bedeutung eine besondere Besprechung erfahren.



Seltener sind die Luxationen in den Interphalangealgelenken; aber auch da sind es meist solche ad dorsum. Hyperextension wird auch hier fast immer die die Verletzung bedingende Gewaltrichtung sein (Fig. 205 u. 206). Noch seltener sind die Luxationen ad volam, ob durch maximale Flexion bedingt, wird von Hütter die Frage gestellt.

Die Abbildungen 205 und 206 können als Typen frischer (205) und veralteter, nicht reponirter (206) Luxationen von Fingerphalangen gelten. Auch die Haltung der Finger ist eine charakteristische: In beiden Fällen sehen wir Extensionsstellung in den betroffenen Gelenken, Flexion im nächsthöheren Gelenke, Verkürzung der Finger; im Falle der frischen Verletzung die Längendislocation 3—4 mm; im Falle der veralteten Luxation, zufolge druckentlasteten secundären Wachstums der Mittelphalanx beträchtliche Längenzunahme dieser um fast 1 cm. Wir geben diese als anschaulichen Hinweis der bedingten Functionstörung wieder, da wir auch heutigen Tages noch der Unterschätzung der Bedeutung von Phalangenluxationen oder gar ihrer Nichterkenntniss nicht selten begegnen.

Auch seitliche Verrenkungen, immer nach innen, sind mehrfach beobachtet (Malgaigne, Riedinger, eigene Beobachtung).

Bei Erhaltung eines Theiles des seitlichen Bandapparates, radial- oder ulnarwärts, kommt es zu Luxationen mit Rotation der luxirten Phalanx in der Drehrichtung des erhaltenen Bandtheiles. Wir haben bei completer Verschiebung der Gelenkflächen gegen einander diese gleichzeitige Rotationsstellung mehrfach beobachtet.

Leicht können Verrenkungen bei Bruch des Köpfchens des nächstberen Knochens (Metac. oder Phalanx) vorgetäuscht werden.

Wie auch hier das Gesetz, im Sinne der luxirenden Gewalteinwirkung die Einrichtung zu bewerkstelligen, Gültigkeit hat, so empfiehlt sich. Dorsalluxationen durch Hyperextension zurückzuführen, volare durch Hyperflexion. Meist gelingt dieser Act leicht, und wir bedürfen nicht besonderer Apparate; bei gleichzeitiger Rotation hat die Reduction auch auf sie Rücksicht zu nehmen und eine Seitwärtsreduction der luxirten Phalanx nach der Richtung des noch erhaltenen Bandtheils unterstützt dann sehr das übrige Reductionsmanöver. Wir empfehlen ferner auch bei jeder Phalangenluxation eine Verbandfixation durch 5—7 Tage, um dann mit activen Bewegungen wieder beginnen zu lassen.

Willkürliche Phalangenluxationen sind, wie schon oben bemerkt, häufiger an den Metacarpophalangeal- als an den Interphalangealgelenken.

### c) Luxation des Daumens.

Von den Fingerluxationen ist diejenige des Daumens (Hey) die häufigste. Nach Gurtt erreicht sie der Häufigkeit nach 4,9 Procent aller Luxationen. Malgaigne berechnete das Vorkommen der completen Luxation auf 3 Procent.

Das männliche Geschlecht mittleren Lebensalters ist der fast ausschliessliche Träger dieser Verletzung. Malgaigne, Blandin, Bardenheuer u. A. sahen sie vereinzelt bei Kindern im Alter von 5—12 Jahren.

Einmalige Berühmtheit hat die Daumenluxation, wie Bardenheuer sagt, die diagnostischen Irrthümern und der Schwierigkeit ihrer Behandlung danken.

Zur Erklärung des Zustandekommens gelten die oben erörterten Mechanismen für die Entstehung der Fingerluxationen überhaupt. Die folgenden Darstellungen des Mechanismus der Daumenluxation folgen nach Parham auf. Nach ihm theilen wir praktisch drei Formen des Daumens ein in

- a) Luxatio incompleta
- b) Luxatio completa
- c) Luxatio complexa

Um diese Scheidung das Verhalten der Sesambeine zu berücksichtigen. Bei der Luxatio incompleta liegen sie auf der volaren Fläche des Os metacarpi an, bei der Luxatio completa sind sie auf ihren Dorsum mitgerückt, bei der Luxatio complexa sind sie umgedreht interponirt. Bei a) hat die Basis der Sesambeine die volare Fläche des Metacarpus noch nicht ganz verlassen, bei b) sind sie stets gegen dieselbe verschoben.

Die Verletzung kommt so zu Stande, dass ein plötzlicher Stoss auf den Daumen trifft, diesen in Hyperextension drängt, der

Fig. 208.



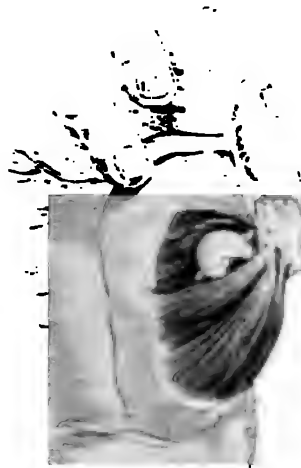

Dislocation des Daumens. (Nach Helferich.)

Die Sehne des Flex. pollicis longus ist durch den Schlitz zwischen Adductor-Flex. pollicis longus und Flex. pollicis longus hindurchgetreten. Die Sehne des Flex. pollicis longus hat sich an der volaren Seite des Capitulum geschlungen.

Wenn man von der Basis der Grundphalanx stemmt sich gegen das Os metacarpi an, der volare Bandapparat erreicht den Gipfel der Grundphalanx und reisst bei Weiterwirken der Gewalt ein und fast ausnahmslos an der Ansatzstelle am Metacarpus ab, sodass der Haupttheil der volaren Bandmasse an der Phalanx haften bleibt und mit

: nach dem Dorsum hinschlüpft, die Sesambeine meist mit ihr. Der durch den volaren Schlitz herausgedrängte Metacarpuskopf wird nunmehr durch den Ring der dorsalwärts zurückweichenden Kapseltheile eichsam am Halse umschnürt. Die Straffheit dieses Ringes wird durch die gleichzeitige stärkere Spannung der Köpfe des Flexor brevis gelegentlich noch gesteigert. Die Seitenbänder reissen mit ein oder vollständig durch. Am längsten leistet noch das stärkere ulnare Seiten- und Widerstand. Reisst dieses nicht ein, so braucht nur das äussere (radiale) Sesambein nach dem Dorsum des Metacarpus mitverlagert zu werden, während das ulnare mit der Sehne des Flexor pollicis longus nach innen gedrängt werden kann; reisst das innere Band mit ein oder weit ein, so kommt auch das innere Sesambein mit auf das Metacarpusdorsum zu liegen. Gleichzeitig zerreißen event. noch Fasern des Flexor brevis, während der Abductor brevis meist intact bleibt, der verschoben wird. Die Sehne des Flexor pollicis longus gleitet zumeist im Acte des Zustandekommens der Luxation in die Innenseite des Metacarpuskopfes und kann sich an dessen Kopfhalsübergang geradezu verhaken (Frank, Helferich).

Aus diesem Verhalten der Nachbartheile des Gelenkes resultiren ne weiteres die hauptsächlichsten Repositionshindernisse: verponirte Kapsel (Pailloux) mit einem oder beiden Sesambeinchen, die Umschlingung oder Verhakung des Flexor pollicis longus.

Der Hyperextensionsstellung der Phalanx folgt häufig mehr niger ergiebig Flexion durch Muskelzug; wird diese Flexion noch durch Druck auf die Phalanx volarwärts vermehrt, so hebt die Basis der Phalanx den mitgerissenen Bandtheil geradezu aus; dieser kräuselt sich dorsalwärts um, das Sesambeinchen dreht sich mit um und kommt nun umgekehrt zwischen Basis und Metacarpus zu liegen: *Luxatio complexa*.

Die klinische Symptomatik muss sich hiernach deutlich ausprägen. Die Hauptnuancen bei der Betrachtung kommen dadurch zu Stande, dass entweder die Hyperextensionsstellung gewahrt bleibt: schräg winklige Hyperextensionsstellung des Daumens gegen den 1. Metacarpus; oder dass der nachfolgende Flexionszug die luxirte Phalanx wieder annähernd in Parallelstellung zum Metacarpus bringt (Fig. 209).

Im ersteren Falle imponirt neben der abnormen Daumenhaltung meistens die in der Vola sich vorwölbende feste kugelige Schwellung: der Kopf des Metacarpus, welcher gelegentlich die Basis der Phalanx irrthümlicherweise gehalten werden mag (öfnig).

Liegt der zweite Stellungsmechanismus vor, Wiedereinstellung der Phalanx durch Flexionswirkung in der Metacarpalachse, so stösst man in dem Palpationsbefunde des Metacarpuskopfes in der Hohlhand auf die kleine Gelenkpfanne der Phalanx am Dorsum wie auf

Tellerchen, analog der charakteristischen Durchtastbarkeit des Tellerchens am Capitulum radii bei totaler Luxation des Unterarmes nach hinten. Drückt man dann vollends noch im Sinne einer Flexionsvermehrung auf das distale Phalangenende, so wird die Durchtastbarkeit der Phalangengelenkfläche so deutlich, dass sie von dem Untersuchenden kaum verkannt werden kann. Gleichzeitig sieht man

deutlich bei Vergleichsbetrachtung beider Hände vom Daumendorsum her die Verkürzung der Daumenmetacarpenachse (3—12 mm) auf der verletzten Seite und constatirt die Unmöglichkeit der Daumenextension

Fig. 209.



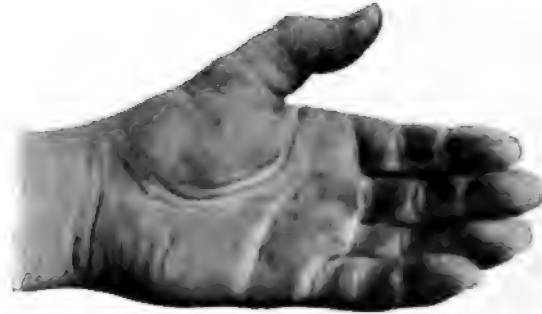

Luxatio pollicis completa. Uebergang aus der Hyperextensionsstellung der fixirten Grundphalanx in Flexionsstellung.  
Leipziger Universitäts-Poliklinik. (Friedrich.)

activ und passiv. Die zweite Daumenphalanx steht fast immer in Flexion gegenüber der extendirten Grundphalanx.

Die Reposition der Luxation gelingt zumeist leicht, wenn wir dem allgemeinen Gesetze folgen, dass wir die Reposition einer Luxation auf dem Wege bewerkstelligen, auf welchem die Luxation zu Stande gekommen ist, hier also mit maximaler Dorsalflexion beginnen. Gewalt ist nicht nöthig: Ueberstreckung des Daumens, Druck gegen die Basis der Phalanx I vom Dorsum her und Schieben dieser nach vorn unter gleichzeitiger Flexionsbewegung des Daumens. Zuweilen, namentlich wenn durch Erhaltenbleiben des ulnaren Seitenbandes der Daumen neben der Luxationsstellung noch etwas Ulnaradduction zeigt, thut man gut, mit dem erwähnten Manöver leicht rotirende Bewegungen um das erhaltene Band als Drehpunkt zu verbinden; das ungleichmässig weite Klaffen der Gelenktheile von einander lässt eventuell an der Aussenseite Theile interponirt sein, während die Innenseite von solchen frei ist.

Von den erwähnten Repositionshindernissen ist die Kapselinterposition, eventuell mit einem oder beiden Sesambeinen, das wichtigste. Während man bei der Luxatio incompleta die Sesambeinchen mit der Phalangenbasis nach vorn und unten zu stossen sucht, thut man bei Interposition (Luxatio completa und Luxatio complexa) gut, zunächst mit einem kräftigen Zug am Daumen in der durch die Luxation nun gegebenen Richtung zu beginnen; hierbei lockern sich eventuell die interponirten Theile. Dann erzwingt man unter dauernd gleich starkem Fortwirken des begonnenen Zuges die rechtwinklige Dorsalhyperextension, unter Umständen sogar Extension noch über diese hinaus, hebt nun womöglich, den dorsalen Phalangenbasisrand gegen das Dorsum metacarpi sich anlehnen lassend, hierdurch den vorderen Phalangenrand noch in die Höhe, so dass mit ihm Band und Sesambeine nach vorn volarwärts

schnellen können, und schiebt hiernach Phalangengelenkfläche hart auf Metacarpusgelenkfläche allmählig nach vorn in Flexion. Hierbei muss der Metacarpus I immer in Opposition fixirt, die Endphalanx zur Entspannung des Flexor pollicis longus womöglich leicht flectirt gehalten werden.

Vor der Benutzung aller zangenartigen Repositionsinstrumente (Lüer's Instrument findet sich vielfach erwähnt und abgebildet) möchten wir warnen. Das Idealinstrument ist die mit Einsicht in den Verletzungsmechanismus geführte Hand des operirenden Arztes. Für die Annahme, dass die Sehne des Flexor pollicis longus das Hinderniss der Reposition biete durch Umschlingung des Metacarpushalses an der Innen- (ulnaren) Seite (Ballingall, Dittel, Lauenstein, Helferich). liesse sich etwas Ulnaradduction des Daumens unter gleichzeitiger Rechtsdrehung desselben (Uhrschlüsselführung) gelegentlich verwerthen. Dieser Griff unterstützt zuweilen erschwerte Reposition überhaupt, da die Sehne, ohne selbst das eigentliche Repositionshinderniss abzugeben, durch ihre Anspannung den abgerissenen vorderen Kapseltheil zwischen die Gelenkenden hineinzupressen vermag. Lösung der Sehnenspannung schafft Beweglichkeit oder Nachgiebigkeit interponirter Kapseltheile. Auch die Seitenbänder können bei partieller Erhaltung ihres Zusammenhanges die hinter den Metacarpuskopf gerathene Phalangenbasis durch straffe Spannung scharf arretiren. Ihre allmähliche Lockerung kann dann nur durch Vermehrung der Luxationsstellung erstrebt werden.

Will die Reposition ohne Narkose nicht gelingen, so narkotisirt man den Kranken; kommt man auch dann zu keinem Ziele, trotz Ausprobung der gedachten Repositionsmanöver, so bleibt nichts übrig, als blutig vorzugehen; und zwar empfehlen wir, die blutige Reduction in allen Fällen versagender Repositionstechnik unmittelbar unter allen Cautelen der Asepsis auszuführen. Ueber die subcutanen ein- oder mehrfachen Tenotomien und Discisionen sich anspannender Hindernisse (Bell) fehlt uns jegliche Erfahrung. Dieses Vorgehen steht nicht mehr im Einklang mit den Forderungen der modernen Chirurgie: möglichst blutleerer Gewinnung vollen anatomischen Ueberblickes bei Garantie aseptischer Durchführbarkeit des Eingriffs. Es empfiehlt sich gegebenen Falles wohl am meisten der radiale Seitenschnitt, 1. weil dann die zukünftige Narbe den Fass- und Gebrauchsgriffen nicht hinderlich ist, 2. weil wir die Metacarpenachse bequem und unblutig, ohne Muskeldurchtrennung, uns zu Gesicht bringen, 3. weil das häufigste, nicht zu überwindende Hinderniss das radiale Sesambeinchen ist, das wir uns so direkt vor Augen bringen. Mit scharfen Haken werden die Weichtheile gut auseinandergezogen, Bandapparat (und Sehne) gelockert, umlagernde Theile des Bandapparates eventuell resecirt, das Sesambeinchen extirpirt; bei Ausführung von etwas Ulnaradduction des Daumens übersehen wir dann schön alle Einzelheiten, beseitigen sauber alle Hindernisse und lassen, eventuell nach Kapselnaht (2—3 Suturen) von dünner Seide, vollen Nahtschluss folgen. Der nachfolgende Verband wird in geringer Flexion der Grund- sowie der Endphalanx des Daumens angelegt. Passende Bewegungsmanipulationen werden erst nach Ablauf von 14 Tagen ausgeführt.

In veralteten Fällen (jenseits 3—6 Monaten) kommt man ab und zu nicht mehr ohne Resection des Metacarpusköpfchens aus. Eine

Verkürzung der Metacarpusphalangenachse ist dann ohnehin erwünscht, da sich sonst die Reposition nicht zuverlässig erhalten lässt. Die Function ist danach ungleich besser als vor dem Eingriff, erreicht aber, was Kraft des Fassgriffes, Excursion von Flexion und Extension anlangt, selten wieder die Norm. Lange können schmerzhaftes Sensationen bei Bewegungen zurückbleiben.

Im übrigen ist, bei correcter unblutiger Reposition, die Prognose quoad functionem eine gute; wir stellen in jedem Falle den Daumen in leichte Flexion für 10—12 Tage, oder in Gypsschiene absolut ruhig, beginnen dann mit passiven Bewegungen und Massage und sehen nach 3—4 Wochen durchschnittlich die Kranken der Behandlung nicht mehr benöthigen.

Die Luxation der Daumengrundphalanx nach der Vola ist, was sich aus der Ungewöhnlichkeit der dazu nothwendigen Krafrichtung (maximale Flexion) unschwer erklärt, recht selten (Lenoir, O. Weber, Hamilton). Ab- oder adducirende Gewalten mögen dabei mitspielen (Meschede); der Daumen wird dabei auch meist in gleichzeitiger radialer oder ulnarer Abductionsstellung gefunden. Die Strecksehne soll sich dabei interponiren können.

Ausschliessliche radiale Seitenluxation hat Bessel-Hagen beobachtet und ihr Zustandekommen erklärt.

#### Literatur.

*Bardenheuer, Verletzungen der oberen Extremitäten. Deutsche Chir. Lief. 68b. — Fara-  
bœuf, Luxation du pouce en arrière. Gaz. des hôp. 1876. — Helferich, Fracturen und Luxationen,  
5. Aufl. München 1901. — Malgaigne, Verwundungen der Knochen u. s. w., deutsch von Burger. Stüt-  
gart 1856. — Körber, Die dorsale Luxation des Daumens. Diss. Breslau 1886. — J. Riedinger,  
Zur Kenntniss der Verrenkungen in den Interphalangealgelenken der Finger und der Zehen. Deutsche  
Zeitschr. f. Chir. Bd. 36, S. 628. — Waltz, Zur Dorsalluxation des Daumens. Berliner klin. Wochen-  
schrift Nr. 44, 1876.*

#### Capitel 3.

##### Blutige Verletzungen an Hand und Fingern.

Während die Beurtheilung der einfachen Verletzungen an Hand und Fingern zu den anspruchslosesten Aufgaben der Chirurgie gehört, insofern als die Bedingungen der Gefässversorgung nach der erfolgten Verletzung relativ sehr günstige sind, können die complicirteren Verletzungen, insbesondere diejenigen, die wir der hochentwickelten modernen maschinellen Industrie verdanken, grosse Anforderungen an Urtheil und Technik des Arztes stellen.

Wie die Hand im Ganzen einen geradezu idealen Apparat darstellt, um mit den einfachsten Mitteln die complicirtesten mechanischen Leistungen zu vollziehen, wie aber auch, um dies zu ermöglichen, ein jeder Theil des Apparates eine grosse Bedeutung für das Zusammenwirken aller Theile haben muss, so tragen die complicirten Verletzungen der Hand ein so hochgradig complicirtes Gepräge, dass auch der Chirurg, der inmitten grossstädtischer Industrie alltäglich solchen Verletzungsereignissen gegenübersteht, immer und immer wieder vom Complex des Verletzungsbildes überrascht werden kann.



Nur Uebung und Erfahrung werden allmählig alle die therapeutischen Kriterien, die sonst kaum alle aus der Physiologie und Pathologie der Hand entwickelt werden könnten, in gewohnheitsmässigen Gebrauch umsetzen. Im Anfang chirurgischer Therapie stehend, erstaunt man, in welchem Umfange eine functionelle Rückkehr oft noch u. Stande kommen kann; andererseits lässt die längere praktische Erfahrung mit den aus den Nachwehen solcher Verletzungen für die Kranken resultirenden Beschwerden zuweilen a priori für manchen Theil der Gliedmaasse rascher den Entschluss zur Wegnahme fassen.

Wir würden Manchem gewiss einen Dienst thun, wenn wir die detaillirten Krankengeschichten und ihren Heilungsausgang von einer Reihe entsprechender Verletzungen hier einfügten, und doch würden auch sie nichts an der Thatsache ändern, dass Jeder neu das Feld dieser Verletzungen betreten und aus neuen eigenen Erfahrungen heraus sich sein Urtheil bilden lernen muss. Es kann sich sonach hier nur darum handeln, die Hauptpunkte chirurgischer Indicationen heraus zu kehren.

Die einfachen Hieb- und Schnittverletzungen sind, wie wir schon sagten, dank der günstigen Circulationsbedingungen der Hand und Finger mit einfachen Mitteln der Heilung zuzuführen. Reinigung der Umgebung, Anfrischung der Wundränder, bei vermuthbarer Beschmutzung oder Infection, und einige wenige Nähte reichen aus, um innerhalb von Tagen den mit sterilem oder mit Sublimatmullverband geschützten und mit einer kleinen Pappschiene gesicherten Finger zur Heilung zu bringen. Selbst wenn die Verletzung einen Knochen durchdrang oder ein Gelenk penetrierte, unter Umständen ein Stück des Fingers in toto ablöste, ist reactionslose Heilung per primam häufig zu erzielen. Jedenfalls ermuthigen die Erfahrungen Anderer und selbst gewonnene, auch bei vollständiger Lostrennung von Fingerteilen, wenn die Verletzung innerhalb der ersten Stunden nach der Verletzung der Behandlung zugeführt wird, noch zum Versuch der Wiederanheilung durch Naht und leicht comprimirenden Verband. Dasjenige, was häufig genug übersehen zu werden pflegt, trotz der Leichtigkeit der Diagnostik, ist die Durchtrennung einer Sehne bei nicht zu grosser Schnittverletzung. Je frühzeitiger wir aber die Sehnennaht ausführen, immer natürlich vorausgesetzt, dass eine Infection des Wundgebietes nicht schon eingetreten ist, um so günstiger gestaltet sich im Allgemeinen unser Nahtresultat (s. oben Technik der Sehnennaht, S. 353 ff.).

Die einfachen Schussverletzungen, wie wir sie häufig auch in der Friedenspraxis durch ungewolltes Abfeuern eines Revolvers, Taschenladegewehres zu Stande kommen sehen, liegen ebenfalls hinsichtlich der Therapie recht einfach: die eingedrungenen Projektile oder Schrotkörner entfernen wir nur, wenn wir ihrer voraussichtlich mühelos habhaft werden. Genaue topographische Orientirung sichert uns — und bei mehreren Projektilen ist das recht wichtig — das Röntgogramm. So können bei einem Schrotschuss zahlreiche Schrote unmittelbar unter der Haut zu fühlen sein, die Entfernung erscheint durch einen seichten Hautschnitt möglich — das Seitenröntgogramm deckt den Irrthum auf und warnt zur Vorsicht. Vielfach heilen ja bekanntlich Geschosse ein, ohne jegliche weitere Störungen zu setzen; bei den Schüssen in die

Hohlhand, welche so leicht mit besonders infectiösen Stoffen in Berührung geräth, sind Infectionen nach Schuss etwas häufiger. Wir behandeln sie nach den allgemein gültigen Regeln. Nur stärkere Blutung, ausgedehntere Knochensplitterung indiciren primär breites Freilegen durch Schnitt.

Sehr wechselnd in der Prognose und gelegentlich auch nicht

Fig. 210.



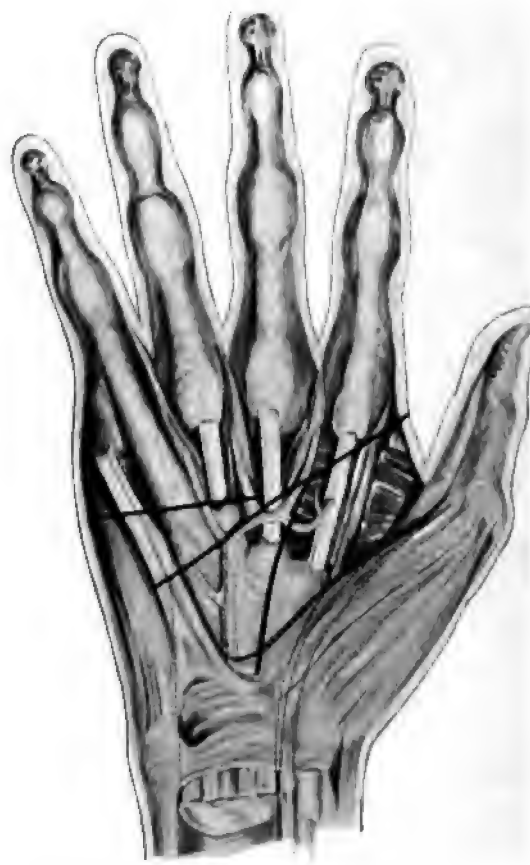

Schnenscheidenverlauf an Vola und Dorsum der Hand

leicht für die therapeutischen Maassnahmen zu beurtheilen sind die Stichverletzungen; selbst diejenigen anscheinend harmlosester Art können am Dorsum der Finger leicht in die Gelenke penetriren, impfen an der Volarseite nicht selten infectirende Substanzen in eine der Schnenscheiden ein und zeitigen dadurch alle die Folgen einer Infection. Stichverletzungen in der Hohlhand, sei es durch Glassplitter, sei es durch schneidende Metallinstrumente, imponiren ferner oft durch den profusen Charakter der Blutung. Leicht wird der obere Hohlhandbogen (Fig. 210) verletzt: aber auch die Blutung aus

dem Arcus profundus gehört keineswegs zu den seltenen. In allen diesen Fällen gilt die Kunstregel, durch Erweiterung des Schnittes und Auseinanderziehen der Wundränder mit scharfen Haken die Quelle der Blutung mit Sicherheit für das Auge frei zu legen und die Unterbindung auszuführen. Bei stärkeren Blutverlusten ist dieses erst nach vorausgeschickter Esmarch'scher Blutleere in Angriff zu nehmen, wobei, bei Unsicherheit des Befundes, eine Lüftung der Constrictionsbünde meist rasch das verletzte Gefäss erkennen lässt. Wohl finden sich noch hier und da Empfehlungen zur Application chemischer Styptika, insbesondere des Eisenchlorids, oder auch zur Verwendung des Penghawar Djambi. Mangel an Assistenz, Unruhe des Kranken können ihre Verwendung entschuldigen, jedoch die Unsicherheit ihrer Wirkung kann hinterher zu noch grösseren Schwierigkeiten der Blutstillung führen; namentlich das Eisenchlorid verwischt durch die Coagulirung des Organeiwisses die anatomischen Details und, wenn ein neuer Eintritt der Blutung nochmals Blutstillung erheischt, ist das anatomische Terrain unklarer als vorher. In solcher Lage der Noth möchten wir eher empfehlen, einen guten, aseptischen Compressenverband auf die blutende Stelle zu appliciren und sich darnach der von Volkmann empfohlenen Suspension der Extremität zu bedienen. Man würde den Arm, auf eine Holz-, Blech-, Pappschiene, auf Kissen, Watte und Aehnliches gepolstert, lagern, den Kranken hinlegen und in ziemlich steiler Suspension die Schiene durch eine Schlaufe gegen eine galgenähnliche Vorrichtung, einen Nagel in der Zimmerwand u. dergl. aufhängen.

Wir reihen gleich hier in Kürze die Aufsuchungstechnik der Fremdkörper an. Fast lässt die Abtastung mit dem Sondenknopf annähernd zuverlässig auch die Lage kleinerer Fremdkörper bestimmen, während grössere uns ja ohne weiteres den Weg zur Aufsuchung vorgeben. Aber gerade bei der ersteren Art werden häufig genug mit unzureichender Anästhesie im Wundgebiet kleinere und grössere Suchschnitte geführt, ohne dass der Fremdkörper aufgefunden wird. Die Einhaltung der Regel, jede Aufsuchung eines Fremdkörpers unter Blutleere und mit örtlicher Anästhesie auszuführen, wird nur in den allerseltensten Fällen im Stiche lassen. Die Casuistik der Fremdkörper ist eine so mannigfaltige, die Aenderung ihres Sitzes dank der zahlreichen Bewegungsinsulte eine so häufige, der Contrast zwischen hinterlassener Narbe am Orte des Eindringens und schliesslicher Grösse des Fremdkörpers zuweilen ein so grosser, dass Ueberraschungen leicht begegnen können. Das grösste Contingent zur Casuistik der Fremdkörper stellen Nadeln, namentlich Theile derselben, Holz-, Metall- und Glassplinter.

Eine sehr eigenartige Fremdkörperverletzung an Hand und Fingern liefern Kammereien: die meist weibliche Bedienung der Kammwalzen geräth aus Nachlässigkeit beim Nachschieben der Wolle unter die Walze; diese erfasst mit ihren zarten Spitzen die Hand und geht nun über diese hinweg; dabei verursacht sie nur eine verhältnissmässig geringe Weichtheilquetschung, bohrt aber eine grosse Anzahl ihrer Stahlspitzen in Knochen und Gelenke der Hand ein; diese brechen beim Weitergehen der Walze ab und bleiben in der zerstochnen Hand zurück. Soeben, wie Fig. 211 es veranschaulicht, finden wir nun im Röntgogramm Stahlspitzen von etwa 1 mm Dicke, oft die Metacarpalia und Phalangen ganz

durchspießend, vor. In dem einen Falle zählten wir 52  $\frac{1}{4}$ —2 cm langer solcher Fremdkörper in Knochen, Gelenken und Weichtheilen einer Hand. Wir haben uns meist begnügt, nur die die Sehnen- oder Gelenkfunction beeinträchtigenden

Fig. 211.



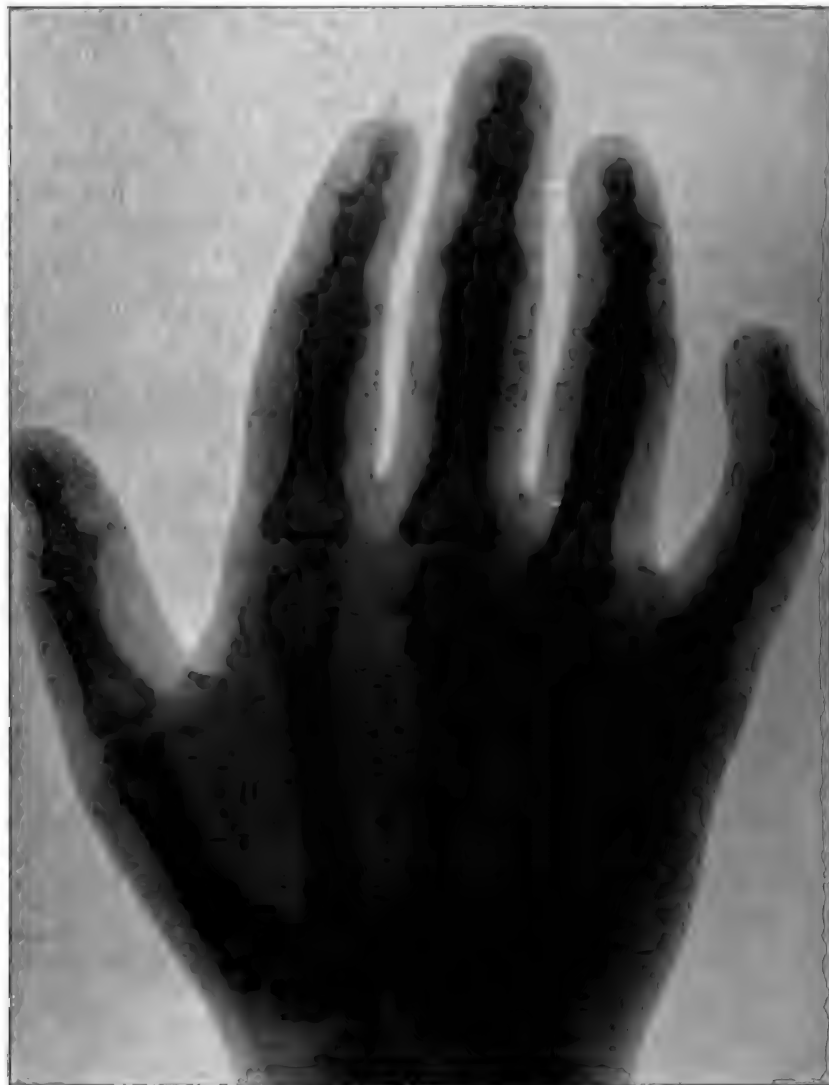

Typische Fremdkörperverletzung durch Kammradwalze.  
Leipziger Universitätspoliklinik. (Friedrich.)

anzuziehen und auszunehmen, haben bei einer Kranken 38 Stück unberührt gelassen, bezw. lassen müssen; sie sind reactionslos eingeheilt, die Function der Hand ist nur wenig gestört. Eine andere Kranke trägt noch 8 bis 2 cm lange solche Nadeln in der Hand, ohne in ihrer Erwerbsfähigkeit beeinträchtigt zu sein.



Gerade auf dem Gebiete der kleinen Hand- und Fingerverletzungen bewährt sich die Technik der Localanästhesie ausserordentlich (Reclus, Schleich, Braun). Für diejenige der Finger bedienen wir uns ausschliesslich des Oberst'schen Verfahrens und verwenden nur 0.2procentige Cocainlösung, ohne weitere Zusätze. Für Eingriffe höheren Sitzes, der Mittelhand selbst und des Handgelenkes bewährt sich das Imbibitionsverfahren von Schleich sowie die Circuläranästhesierung, wie sie Manz, Berndt und Hölscher empfohlen haben. Letztere Methode hat uns selbst bei Resectionen des Carpus nicht im Stiche gelassen.

Die complicirtesten Verletzungen gehen uns aus den grossen Maschinenbetrieben der Industrie zu. Rasch erfolgende Quetschung combinirt sich meist mit der Zug- und Risswirkung. Die Hand wird von gezähnten Walzen erfasst, kommt zwischen zwei sich treibende Walzen oder Zahnräder, wird zermalmt und gefetzt, oder es erfolgen weitgehende Ausreissungen von Sehnen und Muskeln, oder glatte Durchschneidungen mit Kreissäge u. a. Hier ist die Mannigfaltigkeit der Verletzungen der Weichtheile, Sehnen, Gelenke, Knochen zuweilen eine solche, das Gepräge der verschiedenen Fälle ein so eigenartiges, dass es schwer ist, im ersten Moment der Betrachtung ein prognostisches Urtheil zu gewinnen. Wir thun da gut, vor eventueller Einleitung der Narkose zwecks Wundversorgung uns von Seiten des Kranken des Rechtes der oder jener möglicherweise nothwendig werdenden verstümmelnden Operation zu versichern.

Andererseits ist aber gerade, wie schon mehrfach angedeutet, das Capital der complicirten Verletzungen der Hand eine höchst dankbare Domäne der conservativen Chirurgie. Die relative Oberflächennähe und bequeme Zugänglichkeit auch der knöchernen Theile belohnt ein schonendes Vorgehen meist ausserordentlich. Geleitet von der Erfahrung, dass sich zuweilen von vornherein gar nicht feststellen lässt, wie weit Gewebstod der Gewebsquetschung folgen wird, verfahren wir wohl am besten, wenn wir an Stellen, wo wir unsicher sind, die Natur die Stelle bestimmen lassen, wo sie Lebendes gegen Todtes abgrenzen wird: wir erhalten, was irgend zu erhalten geht, und schneiden nie von vornherein Theile weg, um dem Wundgebiet ein recht geordnetes Aussehen zu geben. Im Durchschnitt betrachtet wird es besser sein, zu viel belassen als zu viel weggenommen zu haben.

Am besten folgen wir wohl hier einmal dem Beispiel der Behandlung einer solchen Verletzung: es seien die Weichtheile der Hohlhand in der Richtung nach dem distalen Handende zu herausgewälzt, der Arc. vol. sublimis sei durchrissen oder, wie wir es wiederholt sahen, die Art. ulnaris noch mehrere Centimeter oberhalb durchrissen und nach unten herausgedreht, so dass sie isolirt im Wundgebiet pulsirend pendelt, die Flexorensehnen zum Theil durch- oder angerissen, Stücke ausgefetzt, 2 der Mittelhandknochen gebrochen, eines der Metacarpophalangealgelenke zerquetscht eröffnet, Splitter des Metacarpuskopfes im Gelenke, mehrere der Mittel- oder Endglieder derartig zermalmt, dass ihre Erhaltung aussichtslos scheint. Die erste Frage ist: Narkose oder örtliche Anästhesie? Wir geben hier meist der Narkose den Vorzug, schon weil wir rascher zum Ziele kommen. Ist ein Transport des Kranken vor Einleitung exacter Wundversorgung unumgänglich, so würde der comprimirende Verband (bei starker Blutung), sonst ein lose liegender aseptischer trockener Verband

(gekrüllte Gaze, Watte, Mullbinde) auf einer Armschiene, möglichst unter Hochlagern des Arms während des Transports, das Entsprechendste sein. Nach sorgfältiger Säuberung von Unterarm und Hand, insbesondere der Umgebung der Wunde selbst, mit Seife, Wasser, Aether werden, eventuell nach Anlegung der Esmarch'schen Binde, die Wundränder durch Anfrischen von größtem Schmutze befreit; am besten führen wir das Messer 1–1½ mm vom Wundrande entfernt und tragen je nach Lage des Falles den gefetzten Wundrand ab bis zum Boden der Wunde; wir halten den Lappen der Hohlhand nach abwärts geklappt, unterbinden sorgfältig namentlich im Bereich des Arc. volaris, wo doppelte Unterbindung als Regel zu betrachten ist. Herausgelöste grössere Gefässstücke werden an dem haftenden Ende unterbunden, das übrige Rohr abgetragen; die Nachsuche der Sehnenverletzung kann erschwert sein; gelegentlich benöthigen wir noch 1 oder mehrere Centimeter des Erweiterungsschnittes proximalwärts, um das obere Sehnenende zu sichern. Wir vermeiden jegliche Quetschung mit Klemmen und Pincetten und führen sorgfältigst allenthalben die Sehnennaht aus; wo Theile von Sehnen ausgerissen, die Continuität der Sehne aber erhalten ist, tragen wir den in der Ernährung voraussichtlich gestörten Theil, ebenso wie schmutzbehaftete Sehnenpartikel mit der Scheere ab. Es empfiehlt sich nicht und ist meist mit Misserfolgen zu büssen, primär Sehnenplastiken auszuführen; denn zu schwer ist die circulatorische Leistungsfähigkeit der Sehnenstümpfe abzuschätzen (siehe auch weiter unten den Abschnitt Sehnenplastik, S. 487). An den Bruchstellen der Knochen entfernen wir lose bewegliche Splitter und Schmutz, ebenso aus den Gelenken lose Knorpel-Knochensplitter und schliessen den Kapselriss, wenn irgend möglich, oder durch 1–3 nicht ganz dichtschliessende Situationsnähte. Bei den Fingern streben wir nach möglichster Erhaltung der einzelnen Phalangen, gehen jedoch hier, namentlich was die Endphalanx anlangt, nicht allzu weit. Je mehr wir uns von den Eindrücken, wie sie die nachmalige Begutachtung im Sinne der Unfallgesetzgebung uns verschafft, leiten lassen, um so mehr werden wir gerade hier, an den Fingerphalangen, wieder von allzu weit getriebenem Conservativismus abrathen. (Siehe auch den Abschnitt „Besondere wichtige Verletzungsfolgen an Hand und Fingern“, S. 406.)

Die Feststellung unzureichender Bedeckung erfordert an den Phalangen die Amputation oder Exarticulation mit Sicherung der Sehnenfunction für die oberen Phalangen. Hier erinnern wir uns erneut der anatomischen Thatsache, dass es für den Flexor profundus leicht gelingt, seine Endinsertion zu erhalten, wenn man bei Exarticulation der 3. Phalanx das Messer auf der Beugeseite um das Periost an der Insertionsstelle zwischen Periost und Knochen durchführt. Im anderen Falle ist unter Umständen eine Nahtfixation der Beuge- und Strecksehnen am Stumpf zu bewerkstelligen.

Ich sagte, unzureichende Bedeckung erfordert stets Wegnahme des Glieds; bei kleinen Defecten, Abschnitt der Fingerkuppe, kann man Wiederanheilung, wie oben erwähnt, anstreben; für grössere traumatische Defecte an den Fingern empfehlen sich solche Versuche jedoch nicht.

Und kehren wir nochmals zu unserem obigen Beispiel zurück. Nach so erfolgter Versorgung der einzelnen Wundabschnitte würden wir mit aseptischer Gaze (vielfach bevorzugt man hierbei Jodoformgaze) ganz locker gegen die Knochenbruchstellen sowie gegen die verletzten Gelenke hin tamponiren, unter Umständen auch auf einen geringen Umfang für 1–2 Tage gegen die Sehnennaht hin, würden dann die abgewälzten Lappen durch Situationsnähte in leidlicher Lage fixiren, nirgends engen Wundschluss bewerkstelligen, die verschiedenen lockeren Tampons zwischen diesen Nähten nach aussen leiten, je nach dem Charakter der genähten Sehnen



(Flexoren oder Extensoren) Beuge- oder Streckstellung der Finger wählen, das ganze Wundgebiet locker in aseptische Compressen von Watte und Mull (oder Aehnliches) einpacken, eine Papp- oder Drahtschiene auf der Volarseite, bis an oder über das Ellenbogengelenk reichend, appliciren und dann den Arm suspendiren.

Nicht selten kann nach der Wundversorgung der erste Verband 6, 8, 10 Tage liegen bleiben, und sehr oft wird man danach erfreut sein, ein fast reactionsloses Wundgebiet beim ersten Verbandwechsel vor Augen zu haben. Die gegen Knochen, Gelenke, Sehnennähte geleiteten, mit der Aufgabe der Drainirung betrauten Tampons können uns jedoch auch zwecks noch besserer Sicherung des Heilverlaufs veranlassen, schon am 3. Tage den Verband zu wechseln und bei reactionslosem Verlauf diese Tampons für die weitere Behandlung vollständig zu eliminiren.

Bei Fieber oder heftigem Wundschmerz ist schon vorher der Verband zu wechseln. Haben sich Infection und entsprechende entzündliche Veränderungen etabliert, dann kommen alle die Regeln in Anwendung, die wir bei den acuten Infectionen besprechen werden: Lüftung des Wundgebietes durch Opferung einiger Nähte, Verhütung jeglicher Secretretention durch sachgemässe Drainage; diese beugen auch meist noch weiteren schlimmeren Folgen vor; das Halten der Sehnennähte ist natürlich dann in Frage gestellt, die Gelenkcomplicationen können nunmehr die zeitliche Heil- und die Functionsprognose ganz wesentlich modificiren.

Man hat früher, und in manchen Kliniken in ausgedehntestem Maasse, in Fällen beginnender Infection von der permanenten Irrigation oder dem permanenten Handbad Gebrauch gemacht. Ihr Werth ist ein unbestrittener. Heutigen Tags wird man jedoch meist von dem Bade Abstand nehmen und in dem feuchten Compressenverbande einen ausreichenden Ersatz sehen. Aber auch er tritt erst in sein Recht, wenn Progredienz der Infection ohne nachweisbare Abgrenzung, ohne mit dem Messer erreichbare Abscessbildung sich geltend macht.

Hat man nicht so gehandelt, wie wir eben für die frische Verletzung die Wund-„Toilette“ beschrieben haben, sondern entweder in zu weitgehender Weise von vornherein „der Natur die Reinigung des Wundgebiets überlassen“ oder, was als der grössere Fehler zu bezeichnen ist, ein gegenüber der Infectionsgefahr so garantielooses Wundgebiet durch enge Nähte geschlossen, die glimmende Kohle damit in die Tiefe versenkt, so werden oft schwere Infectionen in der Folge nicht ausbleiben.

Wir resumiren daher auch das therapeutische Facit dieser complicirten Handverletzungen in die Worte: erst anatomisch (Sehnen, Gelenke, eventuell auch Nerven, unter allen Umständen Gefässe!) das Wundgebiet sicherstellen, dann schonend in der Erhaltung der einzelnen Theile und damit der Function vorgehen, wegen der Infectionsgefahr das Wundgebiet in wechselnd ausgedehntem Umfange offenhalten. Bei Einhaltung dieser Principien wird man gerade in der Behandlung der Handverletzungen, wie schon hervorgehoben, nicht nur überraschend Freudiges erleben, sondern zum Wohle der Verletzten viel Segen stiften können! Und ganz wird man

dem Worte Schede's zustimmen müssen: gerade hier feiert die conservative Chirurgie ihre schönsten Triumphe.

### Besonders wichtige Verletzungsfolgen. Möglichkeit ihrer Verhütung.

Gerade dieser Abschnitt hat auf dem Boden der Unfallgesetzgebung eine aussergewöhnliche praktische Bedeutung gewonnen. Er trifft die wichtige Frage der prognostischen Aeusserung des behandelnden Arztes bei frischer Verletzung, die Frage der Abschätzung voraussichtlich zu erwartender Erwerbsbeschränkung; er setzt den Arzt oft vielfältiger nachfolgender Kritik aus in Erörterung dessen, was geschehen ist und was hätte geschehen können; endlich gibt er dem Kranken unter Umständen die Waffe in die Hand zu berechtigter Beschwerde, sowie den Anlass zu simulatorischen, beabsichtigten oder unbewussten Uebertreibungen der durch die Verletzung erfahrenen Behinderung, und bei der Breite des Raumes, den die Verletzungen der Hand in der ganzen Unfallsfrage überhaupt einnehmen, wird seine objectiv sachliche, gerechte Beurtheilung zu einem socialen Factor allerersten Ranges.

Wir werden zwar bemüht sein, das rein ärztlich Technische über solche Seiten der Betrachtung zu stellen; doch würden wir den praktischen Charakter der uns gestellten Aufgabe ignoriren, wollten wir in den nachfolgenden Zeilen nicht die Mitwirkung in gedachter gutachtlicher Richtung durchblicken lassen.

1. Unter den nach Verletzungen folgenden Störungen der Haut nehmen eine wichtige Rolle trophische und circulatorische ein.

Das, was wir mit Ledderhose als Glanzhaut der Finger bezeichnen möchten, wird als Folge zu lang anhaltender Ruhigstellung, zu festangelegter Verbände, zu kurzer Lappenbildungen über Stümpfen beobachtet. Sie documentirt sich durch die glatte, glänzende, blauröthliche Beschaffenheit der Oberhaut; der Finger zeigt Umfangszunahme und Schwellung, oder die Fingerhaut ist fettarm, gespannt, pergamentähnlich und erinnert in der That an das Bild der Sclerodactylie bei Sclerodermie oder an das auf Nervencontusionen zurückgeführte und von Paget beschriebene Bild der Glossy skin. Man kann hiernach von hypertrophischer und atrophischer Glanzhaut der Finger nach Verletzungen sprechen. Die erstere stellt gewissermaassen das erste Stadium, die letztere das zweite Stadium der Glanzfingerbildung dar, und dieses letztere kann das ganze Leben hindurch bestehen bleiben.

Die ganze Symptomatik prägt sich am deutlichsten an den Endtheilen der Finger aus. Schneidet man (bei Reamputationen etc.) solche Hautpartien ein, so ist der Mangel oder die Minderheit der arteriellen Blutung auffallend. Mikroskopisch zeigen die Hauptarterien Veränderungen und Wucherungen der Intima, während das cutane Fettgewebe schwindet und geradezu bindegewebig sclerosirt. Haben aber die Haut und deren Gefässe einmal diese Veränderung erfahren, so treten schon

bei mässiger Abkühlung erhebliche Circulationsstörungen durch spastische Gefässcontraction ein: Cyanose, starkes Kältegefühl (wegen der so gesteigerten Wärmeabgabe) und Nervenreizung folgen. Die nervösen Störungen führen mehr und mehr zum Bilde localer Neurasthenie oder Hysterie, oder lösen auch allgemein traumatische Neurasthenie aus. Hierdurch wird der Glanzfinger in der That zu einer wichtigen Verletzungsfolge.

Die Glanzhaut der Finger kann sich innerhalb sehr wechselnder Zeiträume, selten unter Monaten, theilweise oder vollkommen zurückbilden. Die einmal gesetzten nervösen Alterationen (Hyperästhesie und ihre Rückwirkung auf die Function) bleiben oft noch viel länger bestehen, auch bei Kranken, wo von einer willkürlichen Uebertreibung der bestehenden Beschwerden nicht die Rede sein kann. Ja, es kommen Fälle vor, wo eine Reamputation mit subtiler Nervenversorgung und Lappenbildung das einzige Mittel zur Heilung darstellt.

Äusserst wichtig ist sonach die Prophylaxe der Glanzhaut. Wir stimmen auch darin Ledderhose vollständig bei, wenn er in der mangelhaften, übertrieben conservativen Amputationstechnik das Hauptübel für das Zustandekommen derselben sieht. Gegen den Knochen fixirte Narbenbildung eines kaum zur Deckung ausreichenden Weichtheillappens, langanhaltende Ruhigstellung auf Schienen, Compression durch schnürende Verbände, das sind die Hauptdinge, welche in der Nachbehandlung der Fingerverletzungen vermieden werden müssen.

2. Neben dieser Alteration der Gefässe und des Fettgewebes, welche zur Glanzfingerbildung führen, interessirt uns die wandernde Neuritis nach Finger- und Handverletzungen. Wie Einwirkungen äusserer Gewalt überhaupt eine wichtige Ursache für Erkrankungen der peripheren Nerven darstellen, die Erkrankung dem Verletzungsinsulte unmittelbar zu folgen pflegt, insofern der Degenerationsprocess nach der Peripherie hin sich einleitet, so ist man auch an aufsteigenden Veränderungen an Nerven nachgegangen, und hat namentlich Krehl sich das Verdienst erworben, ihre Symptomatologie eingehend studirt und zusammengefasst zu haben. Namentlich nach Complication der Verletzung mit infectiöser Entzündung tritt das Bild der progredirenden Neuritis hervor. Das Charakteristische und praktisch Wichtige dieser am Orte der Verletzung einsetzenden Erkrankung besteht darin, dass ein „atypisch sich verbreitender Process Krankheitserscheinungen verursacht, deren Ablauf von vornherein ganz unberechenbar und meist ein äusserst chronischer ist“. Die nervösen Symptome treten zuweilen erst verhältnissmässig spät auf: bei Parästhesien der Kranken im betroffenen Nervengebiet besteht Herabsetzung der Druck-, Schmerz- und Temperaturempfindung; Sensibilitätsstörungen können ganz fehlen. Immer bestehen motorische Störungen (Muskelatrophien, Entartungsreaction häufig an den kleinen Muskeln der Hand, während die langen Unterarmmuskeln einfache Paresen zeigen).

Therapie und Prognose lehnen sich an die der primär chronischen Neuritis an.

3. Die Narbentraktionen sind um so intensiver, je ausgelehnter das Trauma nach Fläche und Tiefe Zerstörung und Defect ge-

setzt hat. Die Verbrennungsnarben (s. Verbrennung) spielen hier eine früher besonders gefürchtete Rolle. Die sich entwickelnde Contractur ist entweder ausschliesslich Folge der Schrumpfung im Hautgebiete, oder sie ist mit bedingt durch Fixationen gegen die tiefer liegenden Theile, Sehnen, Knochen; oder sie entstammt hauptsächlich der Sehnenzerstörung und -alteration; oder sie ist in Gelenkankylose begründet; oder endlich sie ist die Folge der Nervenläsion der antagonistischen Muskeln. Die auf die gedachten Verschiedenheiten der Genese gerichtete Untersuchung wird ausnahmslos bald die Vorstellung über das klären, was operativ-plastisch erreichbar oder aussichtslos sein wird. Einzelheiten s. im Abschnitt „Contracturen“. Sehr hohe Grade myogener Contractur können nach Muskeleiterungen und bei den sogenannten ischämischen Lähmungen zu Stande kommen. Die an Finger- und Handphlegmone sich anschliessenden, noch zu erörternden Eiterungen der Vorderarmmuskeln führen zu weitgehender Zerstörung der contractilen Muskelfasern; an die Stelle dieser tritt bindgewebige Schrumpfung, welche beträchtliche Muskelverkürzungen und damit Flexionscontracturen im Sinne der Wirkung der betreffenden Muskeln involvirt.

Die genauere Kenntniss der ischämischen Lähmungen, deren schwere Folgen wir ja besonders an der oberen Extremität sehen, verdanken wir bekanntlich Volkmann (Leser). Wir sehen sie als Folgezustand erschwerter Circulation eintreten, insbesondere unter zu straff liegenden Verbänden. Nach wenigen Stunden klagen die Kranken über starken Schmerz und zeigen Schwellung der vom Verband noch freien Theile, und die Finger werden in volare Flexionsstellung gedrängt. Wird jetzt der Verband entfernt, so kann die bretthart sich anfühlende Muskelfiltration noch ohne Schaden vorübergehen, und die momentan bestehende Unfähigkeit zu Bewegungen lässt rasch nach. Wirkt aber die circulatorische Störung fort, bleibt der Verband 28 oder gar 48 Stunden trotz der ungestümen Schmerzensäusserungen des Kranken liegen, so tritt Zerfall der contractilen Muskelsubstanz unter Untergang der Kerne ein: gleichzeitig vollzieht sich eine enorme Leukocyteninfiltration. Diese Veränderungen betreffen den Muskel nicht gleichmässig; aber an allen Stellen, wo sie sich ausgesprochenermaassen abgespielt haben, kommt es zu schwerer Muskelatrophie mit Contracturstellung der Hand und Finger. In der Folge kann, wenn die Circulationsstörung nicht zu lange bestanden hat, durch Bewegungskur, Massage und Elektrizität bei grosser Ausdauer allmählig die alte Leistungsfähigkeit der gelähmten Muskeln annähernd zurückgegeben werden; in den schwerer betroffenen Muskeln bleibt es bei dauernder Verkürzung und Contractur.

4. An den Gelenken verzögern Veränderungen des Bandapparates, Verdickungen und Schrumpfungen, als Folge vorausgegangener Exsudationen, Fixationen, circulatorischer Störungen anderer Art oft auf lange Zeit hinaus die Gebrauchsfähigkeit. Es muss daher als Regel bezeichnet werden, bei Hand- und Fingerverletzungen (so auch beim Radiusbruch) nach Möglichkeit das Spiel der Gelenke durch Freilassen vom Verband zu erhalten und bei entzündlichen oder traumatischen Stauungen frühzeitig mit Massage und Bewegung zu



beginnen; ist Verbandseinschluss auf Schiene nothwendig, bei jedesmaligem Verbandswechsel Bewegungen etc. auszuführen oder ausführen zu lassen.

Von schwerwiegender Bedeutung sind die Degenerationen in den Gelenken selbst, sei es, dass ein traumatischer Erguss complicirt war mit Lossprengung von Gelenktheilen, sei es, dass entzündliche Exsudate in oder um das Gelenk des längeren bestanden haben oder endlich, dass Lagerung oder Contracturstellung einen Theil der Knorpelfläche dauernd ohne Gelenkcontact gelassen hat. Dann kommt es zu echt deformirenden Vorgängen an den Gelenkflächen selbst: der nicht in Function gesetzte Knorpel atrophirt partiell und bindegewebige Neubildung tritt an seine Stelle. Während wir der zuerst genannten Veränderungen meist bei exacter Durchführung der Therapie bald Herr werden, macht diese letztere Form von Gewebsveränderung begreiflicherweise grössere Schwierigkeit oder lässt dauernde Functionsstörungen resultiren.

Es empfiehlt sich hiernach, bei jeder länger zu gewärtigenden Fixation den Gelenken den grösstmöglichen Bewegungsspielraum zu erhalten.

5. Wir reihen hier ferner ein Residuum traumatischen Ursprungs an, wobei das traumatische Moment nicht selten in der Anamnese zurücktritt, dessen Bedeutung jedoch für Sehnen und Gelenkfunction nicht zu unterschätzen ist, die sogenannte posttraumatische ossificirende Periostitis der Phalangen.

Im Anschluss an einen Hammerschlag oder eine Contusion anderer Art oder eine starke Distorsion bleibt eine geringe Schmerzempfindlichkeit am Knochen zurück, zunächst vielleicht mehr localisirt in der Nachbarschaft des distortirten Gelenkes, gar nicht selten sich aber auch hinziehend über den ganzen Metacarpal- oder Phalangenknochen. In diesem Stadium machen die Kranken oft relativ unbestimmte Angaben, und eine geringe Functionshemmung, die sich für die Flexion und Extension geltend macht, die aber auch leicht als Uebertreibung oder Simulation gedeutet werden kann, muss den Hinweis geben, eine recht genaue Vergleichsuntersuchung vorzunehmen. In diesem Stadium pflegt das Durchleuchtungsverfahren eine Dickenalteration des Knochens noch nicht zu zeigen. Im weiteren Verlauf aber wird die Verdickung des betroffenen Gliedabschnittes oder circulär des ganzen Knochens immer deutlicher, und nach einer Reihe von Wochen zeigt sich evident das periostitische Ossificationsproduct.

Das sonst gesunde Aussehen dieser Kranken, das Zusammentreffen der Affection mit dem mittleren Lebensalter, der Ausschluss namentlich luetischer Anhaltspunkte in der Anamnese wird den Befund bald in oben charakterisirter Richtung sicherstellen. Hier würde Ruhigstellung geradezu ein Fehler, Ingebrauchnahme, passive Bewegungen, Massage und Bäder aber zu verordnen sein.

Auf eine nach septischen Entzündungen röntgographisch nachweisbare, als „reflectorische“ gedeutete Knochenatrophie hat Sudeck das Augenmerk gelenkt (s. Abschnitt „chron. Aff. d. Knochen“).

## Literatur.

*Busch*, Ueber Dehnbarkeit der Wandgranulationen. *Annalen des Charité-Krankenhauses* VIII, 2, Berlin 1858. — *van Haren Noman*, Over de ontstekkundige veranderingen na immobilisatie van gewrichten. Leiden 1881. — *A. Moll*, Experimentelle Untersuchungen über den anatomischen Zustand der Gelenke bei andauernder Immobilisation derselben. Berlin 1885. — *Leidderhose*, Ueber Folgen und Behandlung von Fingerverletzungen. *Volkmann's Sammlung Neue Folge* Nr. 121. — *Leser*, Untersuchungen über ischämische Muskelähmungen und Muskelcontracturen. *Volkmann's Sammlung* Nr. 249. — *Reyher*, Ueber die Veränderungen der Gelenke bei dauernder Ruhe. *Deutsche Zeitschr. f. Chir.* Bd. 7, S. 19, 1873. — *J. Riedinger*, Ueber Werthigkeit der Finger in Bezug auf Defect und Verbildung. *Volkmann's Samml. klin. Vortr. Neue Folge* Nr. 287. — *K. Thiem*, Handbuch der Unfallkrankheiten. Stuttgart 1896. — *Schede*, Ueber Hand- und Fingerverletzungen. *Volkmann's Samml. klin. Vortr.* Chir. I, S. 19. — *H. Volkmann*, Ueber die verticale Suspension des Arms als Antiphlogisticum und Haemostaticum. *Berliner klin. Wochenschr.* 1866, Nr. 37, S. 353.

## C. Erkrankungen des Handgelenkes und der Hand.

## I. Erkrankungen der äusseren Bedeckungen der Hand, einschliesslich aller panaritischen Processe.

## Capitel 1.

## Acut entzündliche Processe an Hand und Fingern.

a) Die unter dem Bilde des Panaritiums sich einleitenden acut entzündlichen und phlegmonösen Processe. Tiefe Hohlhandphlegmone. Unterarmphlegmone.

Die acuten Entzündungen der Weichtheile nehmen an der Hand ein viel breiteres Feld ein als am Fuss und sind von so grosser Bedeutung in Rücksicht auf vorübergehende oder dauernde Beschränkung der Gebrauchsfähigkeit und damit meist Erwerbsfähigkeit, dass wir dem praktischen Bedürfnisse wohl entgegenkommen, wenn wir ihre Darstellung nicht zu knapp zusammendrängen.

Wir behandeln im Folgenden alle die entzündlichen Processe, die man als panaritische zusammenfasst, noch im Zusammenhang. Man mag darüber verschiedener Meinung sein, ob dies dem gegenwärtigen Stande unseres Wissens noch entspricht; praktischen und didaktischen Bedürfnissen trägt es jedenfalls in ausgezeichneter Weise Rechnung. Gerade aus dem klinisch oft sehr einheitlich erscheinenden Infectionsbilde die prognostisch so wichtigen anatomischen Differenzen herauszuschälen und danach die therapeutische Indication zu zergliedern, will uns fruchtbarer dünken als die aprioristisch anatomische Definition. Und der Gang dieser Analyse erscheint uns um so wichtiger, als leider auch heutigen Tags noch König's Wort zu Recht besteht, dass „kaum bei irgend einer der alltäglich vorkommenden und so häufig bei Vernachlässigung schlimme Folgen für den Betroffenen herbeiführenden Krankheit therapeutisch so viel gesündigt wird, als bei den Panariten.“ Wie viel kann hier durch Aufmerksamkeit und Geschick erhalten, wie viel durch Versäumniss an Arbeits- und Existenzcapital geopfert werden!



Jedes Panaritium ist der Ausdruck einer traumatischen Entzündung, mögen wir das Trauma und die von ihm gesetzte Gewebsläsion noch grobsinnlich nachzuweisen im Stande sein oder nicht. Eine Durchtrennung des Deckgewebes, oft von mikroskopischer Feinheit, dient als Invasionspforte der Entzündungserreger.

Wir discutiren heute nicht mehr die Frage nach den specifischen Noxen. Der Koch'sche Culturversuch hat gezeigt, dass in jedem Falle die eine oder andere der Arten (oder auch mehrere neben einander) im entzündlichen Exsudat gefunden werden, welche wir kurzweg als pyogene Bakterien bezeichnen: Streptokokken, Staphylokokken, in seltenen Ausnahmen Bacillenformen (*Proteus*, *Bact. coli*). Sehr häufig sind den Patienten kleine Stich- oder Rissverletzungen der letzten Tage in Erinnerung, oder wir sehen die Residuen solcher. Vielfach können wir geradezu von Berufstraumen reden: bei Tischlern, Schlossern, Köchinnen, aber auch Aerzten; Anatomen und Chirurgen liefern ein beträchtliches Contingent zu diesen Infectionen. Gelegentlich quillt uns bei der blutigen Eröffnung im Eiter noch ein kleiner Fremdkörper entgegen: Metallspitzen, Holzsplitter, Fischgrüntheile, Knochenpartikelchen.

Das jugendliche und mittlere Lebensalter liefert die grösste Zahl der Erkrankten. Vorwiegend ist die rechte Hand, entsprechend ihrer ausgedehnteren Arbeitsverwendung, befallen. Für die Klinik des cutanen Panaritiums sind die anatomischen Eigenschaften der Haut an Hand und Fingern entscheidend.

Während sonst an der oberen Extremität die subcutanen Bindegewebszüge annähernd parallel der Längsachse verlaufen und unter spitzem Winkel Haut und Fascie verbinden — so auch in der Hauptsache am Rücken der Finger —, ist das Bindegewebe auf der Beuge-seite durch seine Dickenentwicklung und seine Straffheit ausgezeichnet, indem die einzelnen Fasern in kurzem Verlauf annähernd senkrecht von dem Papillarkörper aus in die Tiefe ziehen (Hüter). Hieraus resultirt, dass die Verschieblichkeit der Volarhaut auf der Unterlage eine sehr beschränkte ist, dass sie auch in der Richtung von innen nach aussen (Exsudate) nur wenig nachgeben kann, somit bei Volumenzunahme, Füllung der Bindegewebsmaschen zunächst wenig Neigung zur seitlichen Verschiebung und zur Verbreiterung bestehen, sehr bald aber ein hoher intracutaner Druck zu Stande kommen wird. Wir verstehen hieraus weiter, dass der Spontandurchbruch häufig nach den Seiten der Finger (ulnar- und radialwärts) erfolgt, wo die Haut wieder dünner und verschieblicher wird; wir verstehen endlich, dass die örtlich bleibende Drucksteigerung schon frühzeitig die anderen Theile der Nachbarschaft, Sehnenscheiden, Periost, Gelenke in Mitleidenschaft ziehen kann, und reihen daher gleich hier das oberste therapeutische Gesetz an: Incision so früh wie möglich!

Während sonach das cutane Panaritium auf der einen Seite den klinisch-prognostischen Vorzug örtlicher Beschränkung, langsamer Progression gewährt, hat andererseits diese Einengung der Entzündung durch mechanische Widerstände auch üble Wirkungen im Gefolge: meist sehr heftigen Schmerz, durch die starke Circulationsbehinderung zufolge der örtlichen Drucksteigerung Nekrotisirung der ergriffenen Gewebe und relativ hohes Fieber. Der panaritiale Process

ähnelt sonach in vielen Punkten der furunculösen Entzündung, bei der die Entzündung anfangs ebenfalls mit starren Widerständen zu kämpfen hat.

Gewebsnekrose bleibt, wie erwähnt, bei den panaritialen Entzündungen nur ausnahmsweise aus.

Die Beeinflussung der Circulation in dem wenig nachgiebigen Volargewebe gibt sich aber neben der Begünstigung der Nekrotisirung noch in einem zweiten Phänomen von praktischer Bedeutung kund: dem frühzeitigen Auftreten von Röthung und Schwellung am Dorsum, wo, wie wir sahen, das Gewebe weit dehnbar ist und daher für Stauungen Raum schafft. Es ist für den Anfänger immer überraschend, bei solchen namhaften Dorsalödemen die Infectionsquelle und den Hauptentzündungsherd schliesslich an der Vola zu entdecken; und hier sitzt er eben in der weitaußers grössten Zahl der Fälle. Ein Vorgehen mit dem Messer an zunächst falscher Stelle rächt sich aber dann oft unter dem nunmehr wachsenden Widerstande des Kranken gegen erneute, vielleicht wieder ergebnisslose Incision, mit der Unterlassung des rechtzeitigen nochmaligen Einschneidens an richtiger Stelle. Noch mehr als am Finger kann dieses Dorsalsymptom bei den panaritialen Infectionen der Hohlhand irreleiten. Hier wird die dorsale Stauung bei geringen Entzündungserscheinungen an der Vola noch vermehrt, wenn der entzündliche Process bereits unter der Palmaraponeurose fortwirkt, was bei einiger Ausbreitung immer der Fall sein wird: dann erfahren die in den Hauptvenenstämmen des Arcus volaris einmündenden, in den Spatia interossea vom Dorsum zur Vola durchtretenden Venen eine wachsende Compression. Wir begegnen daher hier schon frühzeitig sehr bedeutenden cyanotischen Oedemen am Handrücken, während die schwierige Dicke der Volarhaut noch kaum Entzündung vermuthen lässt. Einer sorgfältigen Druckschmerzprüfung entgeht aber auch dann nicht die Stelle des volaren Primärsitzes der Infection. Ausgiebige Incision sichert dem comprimirten und comprimirenden Exsudate Abfluss.

Der klinischen Symptomatik der cutanen Panaritien eignet es, dass sie naturgemäss an „typische“ Regionen nicht gebunden sind: die Fingerkuppe, beliebige Punkte der Beugefläche, der Fingersseiten können Sitz der Entzündung sein, wenn im Allgemeinen auch die Vola bevorzugt ist.

Das subunguale und parunguale Panaritium verdankt seine Entstehung häufig kleinen Läsionen des Nagelfalzes und des Nagels selbst, dem Eindringen kleiner Fremdkörper oder kleinen Stichverletzungen gegen das Nagelbett hin und ähnlichen, den davon Betroffenen zunächst meist unwesentlich erscheinenden Insulten. Die Schmerzhaftigkeit ist besonders gross, wenn die Affection ihre Entwicklung unter dem Nagel nimmt, während sie beim Erreichen des Dorsums des Fingers aus den oben bezeichneten anatomischen Gründen rasch an Schmerzhaftigkeit verliert, so dass eine Eiteransammlung von ziemlichem Umfange sich entwickeln kann, ohne den Patienten wesentliche Beschwerden zu machen.

Häufig fällt der Nagel der Infection zum Opfer, und schafft auch hier frühzeitige Nagelbeseitigung durch Extraction glattere Heilbe-

dingungen und Schmerzlinderung. Hierzu ist neben der Kornzange die Trendelenburg'sche Extractionszange besonders empfehlenswerth.

Eine charakteristische Localisation kommt dem Panaritium der Sehnenscheiden zu. Wie schon eingangs erörtert, ausschliesslich von praktischen Gesichtspunkten geleitet und um sonst nothwendig werdende Wiederholungen zu vermeiden, behandeln wir es hier. Ein Blick auf den anatomischen Verlauf der Sehnenscheiden an Vola und Dorsum (s. Fig. 163 und 164, S. 328 und 329) zeigt uns, welche Ausdehnung in ihnen entzündliche Processe sofort oder bald nehmen können, und gerade in der raschen Ausbreitung dieser Processe mit gleichzeitiger schmerzhafter Bewegungshemmung der entsprechenden Sehne ist sonach das wichtigste Kriterium der Erkrankung zu suchen.

Praktisch ist wichtig, dass die Flexorensehnenscheiden des 2. bis 4. Fingers nur ganz ausnahmsweise mit der gemeinsamen Flexoren-

Fig. 212.



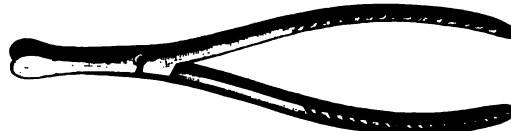

Nagelextractionszange nach Trendelenburg.

sehnentasche über dem Handgelenk direct in Verbindung stehen. Die Abbildungen ersparen weitere anatomische Erörterungen, sie lehren ohne weiteres, dass ein Ergriffensein der volaren Sehnenscheide am Daumen sehr rasch bis unter das Ligamentum carpi transversum sich fortsetzen und hier bei dem hohen Druck des Exsudates die gemeinsame Sehnentasche der übrigen Beuger in Mitleidenschaft ziehen kann; ja dass die Sehnenscheideninfection des Daumens zur Sehnenscheidenabscedirung des kleinen Fingers führen kann; sie lehrt uns ferner, dass Kleinfingersehnenscheidenpanaritien direct auf den Hohlhandsack und unter dem Ligamentum carpi nach aufwärts fortschreiten können, dass hingegen, schon hervorgehoben, die Scheiden des 2.—4. Fingers fast ausnahmslos in der Höhe der Metacarpalköpfe enden und hier die Infection sich begrenzen wird. Leider sehen wir jedoch bei Nichtbeachtung, Nichtfreilegung eines Sehnenscheidenexsudats dieser Finger gar oft selten auch von diesen aus Uebertritt der Entzündung auf die Hand; der gemeinsame Sehnenscheidensack aber ist dabei nicht ernst so gefährdet. Am Dorsum sind die Sehnenscheiden weniger umreich, so dass analog rapid verlaufende Entzündungen längs der Hand des Dorsums nicht beobachtet werden.

Widmen wir der klinischen Differentialdiagnose der Sehnenscheidenschwellung gegenüber der Schwellung bei cutanen Panaritien eine kurze Betrachtung, so zeichnet die ersteren der Längsverlauf über einen ganzen Finger hin, das Abheben und Verstreichen der Interphalangealfalten, die Endigung der Schwellung nach abwärts meist in der Basis oder der Mitte der dritten Phalange (während die Kuppe des Fingers relativ frei von Entzündungserscheinungen sein kann) und das Zurücktreten der Schwellung an den Seiten und am Dorsum des Fingers gegenüber der medianen Längsschwellung der Volar-

seite aus. Alle diese Kriterien treten bei reinen Sehnenscheidenpanaritiën frischer Genese markant in die Erscheinung, und noch deutlicher finden wir diese anatomische Symptomatik ausgedrückt bei der subacut gonorrhöischen und chronisch tuberculösen Entzündung der Sehnenscheiden (s. Fig. 221, S. 440). Wir sagten, reinen Sehnenscheidenpanaritiën, um gleich hier hinzuzufügen, dass gerade bei ihnen das Nachbarschaftsgewebe (Haut, Periost und besonders Gelenke, mit deren Synovialhöhlen die Sehnenscheiden gelegentlich communiciren) häufig bei längerem Bestand der Sehnenscheidenaffection in Mitleidenschaft gezogen wird.

Auch der primären entzündlichen Processe am Periost, der ostalen Panaritiën, soll der Uebersichtlichkeit halber hier gedacht sein. Sie sind in der überwiegenden Mehrzahl der Fälle das Product feinsten Stichverletzungen infectiösen Charakters und, wie alle Knochen- und Periostaffectionen, von vornherein durch die grosse Intensität des Schmerzes ausgezeichnet; schlaflose Nächte sind bei ihnen wie den subungualen Panaritiën häufige Folgen des grossen Schmerzes. Naturgemäss müssen sie aber, was ihre Ausdehnung anlangt, das Maximum entzündlicher Erscheinungen auf den Umfang einer Phalange beschränkt zeigen, und es spricht sich dies bei darauf gerichteter Betrachtung meist auch deutlich aus. Die Schwellung dieses Gliedabschnittes des Fingers ist, wie es auch sonst den periostalen und Knochenaffectionen eignet, meist eine circuläre und kann wiederum wegen der grösseren Nachgiebigkeit der Dorsalhaut am Dorsum am stärksten in die Erscheinung treten. Während wir bei den cutanen Panaritiën spontane Eiterdurchbrüche ganz wechselnd, in Abhängigkeit von dem primären Sitz der Infection sehen, während die Sehnenscheideneiterung gern an den Enden der Sehnenscheide perforirt, namentlich den distalen Enden, finden wir bei den periostalen ziemlich oft mehrfache Fisteln, mit Vorliebe des Sitzes an der Seite des Fingers. Bei längerem Bestand bieten die Fisteln die charakteristische Form nach aussen sich wulstender, rosettenartiger Granulationen, und wenn hiernach die Diagnose noch im Zweifel sein sollte, so führt die Sonde auf den meist den grössten Abschnitt der Phalanx oder die ganze Phalanx umfassenden Phalangensequester.

Die Betheiligung der Gelenke oder die isolirte septische Erkrankung derselben, Panaritium articulare, pflegt ebenfalls durch intensiven Schmerz sich auszuzeichnen, wie alle acut infectiösen Erkrankungen von Gelenken. Die Haut an der Streckseite der Interphalangealgelenke erreicht selten eine grössere Dicke als 1,5—2 mm; leicht gehaltene Läsionen werden daher hier nahe an das Gelenk selbst herangelangen oder in dieses penetriren können. Wie einen halbkugeligen Sack, an dem die Querfurchen sich verstreichen, wölbt das acut entzündliche Exsudat die Haut der Streckseite nach aussen und drängt das Gelenk in eine mittlere Beugstellung, diejenige, in welcher der Spielraum für Flüssigkeitsansammlung am grössten ist. Sich selbst überlassen, folgt der entzündlichen Exsudation bald Knorpelnekrose, und der Process endigt bei raschem Verlauf mit Durchbruch des Eiters nach aussen, bei langsamerem, namentlich wenn die Infection nur serösen Erguss erzeugte, mit Ankylosirung, mehr minder ausgeprägter Crepitation der Gelenkflächen, Schmerzempfindlichkeit bei Gebrauch des

Fingers. Dass jedoch auch rein seröse Gelenkextravasate selbst bei Staphylokokkeninvasion vorkommen und der Entzündungsprocess auf diesem Stadium stehen bleiben kann unter allmählichem Zugrundegehen der inficirenden Keime und Erhaltung der Functionstüchtigkeit des Gelenkes, ist zwar ein seltenes Ereigniss, aber eine Thatsache, die uns mehrfache genau geführte diesbezügliche Beobachtungen kennen gelehrt haben.

Das die panaritialen Entzündungen einleitende Fieber ist von wechselnder Höhe, keineswegs selten durch einen oder mehrere Fröste eingeleitet; dies gilt von allen Formen der Panaritien, tritt aber besonders in die Erscheinung bei den Knochen-, Gelenk- und Sehnen-scheidenpanaritien. Gleichwohl erklärt die Thatsache des hohen Druckes, unter den, wie wir sahen, auch die entzündliche Exsudation bei den cutanen Formen geräth, dass Fieberhöhe und Grösse des Entzündungs-herdes der volaren Panaritien oft in grossem Missverhältniss stehen. Man hat früher diesen physikalischen Eigenthümlichkeiten die ausschliessliche Bedeutung für die Fiebergenese zugeschrieben, doch wissen wir heute, dass die Art der in das Gewebe gelangten Keime, ihre Vermehrungsgeschwindigkeit, die Giftigkeit der von ihnen gelieferten toxischen Producte schwerwiegend in die Waagschale fallen.

Die Dauer des Ablaufes der verschiedentlichen Infectionen ist, abgesehen von den anatomisch differenten Eigenschaften von Haut, Sehnnenscheide, Knochen, Gelenk, eher bedingt durch die jeweilige Empfänglichkeit und Widerstandsfähigkeit des befallenen Individuums, sowie durch die Eigenthümlichkeiten der die Infection bedingenden Keime (Virulenz, Toxicität). In dem einen Falle sehen wir bei den cutanen Panaritien unter stürmischen Allgemeinerscheinungen innerhalb von Stunden oder wenigen Tagen schon ausgesprochene Gewebsnekrose zu Stande kommen, und hier ist Unterlassen frühen energischen Vorgehens mit dem Messer unter Umständen von schweren Folgen der Verallgemeinerung der Infection begleitet; in anderen vergehen Tage, ja 1—2 Wochen, der Kranke ist im Gebrauch seiner Hand nur wenig beeinträchtigt, hilft sich mit Hausmitteln weiter, und die Freilegung mit dem Messer zeigt eine allseitige Abgrenzung des Herdes, oder es erfolgt der spontane Durchbruch, die Abstossung des nekrotischen Gewebes, Granulationsbildung und Heilung. In der Sehnnenscheide verläuft der Process meist ziemlich foudroyant, das Exsudat ist innerhalb weniger Tage ein rein eitriges, die Circulation der an sich circulatorisch schlecht gestellten Sehnen wird sistirt, und der Tod des Sehnnengewebes ist die unvermeidliche Folge. Nichtchirurgisch, d. h. expectativ behandelte Sehnnenscheidenentzündungen schliessen immer eine grosse Gefahr für den späteren Gebrauch der Hand und Finger, ja unter Umständen eine Gefahr für das Leben ein. Die im eitrigen Sehnnenscheidenexsudat absterbende Sehne wird nach 3—6 Wochen in kleinerem oder grösserem Umfange durch eine inzwischen entstandene oder durch Incision gesetzte Fistel nach aussen als „wurmartige“ Gewebsleiche geschoben. Hiermit kann der Process seinen Abschluss erreichen. Der Finger geräth in eine Contracturstellung, keine therapeutische Maassnahme vermag den Verlust der Sehne mehr zu ersetzen, die Gebrauchsuntfähigkeit des Fingers erfordert vielfach die nachträgliche

Wagnahme desselben; oder der Process schreitet nach oben fort, führt zu dem Bild der Hohlhandphlegmone, hier unter Umständen zu septischen Gefässarrosionen und kann, bei jetzt noch richtigem Vorgehen, in dieser Höhe zum Stillstand gelangen. Die Krankheitsdauer bis zum Wiedergebrauch der Hand in auch nur beschränkter Form beträgt jetzt bereits auf Monate. Oder endlich: die Eiterung schreitet unter dem *Ligamentum carpi* nach aufwärts, überschreitet das obere Ende der Sehnencheiden und dringt nunmehr unter stürmischen Erscheinungen oder in mehr schleichender Weise, oft sich nur durch neue Fieberattacken bei dem mittlerweile mehr und mehr erschöpften Patienten signalisierend, zwischen den Sehnen und Muskelzügen des Armes als tiefe Armpflegmone nach aufwärts. Jetzt kann auch bei vorhandener technischer Übung und Erfahrung das Aufsuchen der Eiterung und das Coupiren des Processes zu einer schwierigen Aufgabe werden. Am *Lag. interosseum* hin kann der Eiter von den prall gespannten, durch entzündliche Myositis veränderten Beugemuskeln gedeckt bleiben, durch das *Ligam. inteross.* selbst nach dem Dorsum durchbrechen und namentlich durch die gleichzeitige schwere Belastung von Lymphbahnen und Venen neben der tiefen eitrigen Lymphangitis eine septische Thrombophlebitis unterhalten, die durch Tage und Wochen das Leben in Gefahr hält. Wiederum kann nur die allseitige Freilegung durch Messer und stumpfgeführte Kornzange noch die Erhaltung des Gliedes ermöglichen; hin und wieder endigt aber auch heute noch die Scene dieser schweren progredienten Phlegmonen mit der Amputation. Gelingt die Coupirung, dann sind Muskeldegenerationen, hartnäckige Schrumpfung, Contracturstellung, hochgradige Gebrauchsbeschränkung von Hand und Arm das gerade noch Erreichbare. Die Dauer des Verlaufes und der Behandlung erstreckt sich bei diesen Processen über Monate, mit Einschluss orthopädischer Nachbehandlung oft über ein halbes Jahr und länger. Das Gesamtergebniss für einen auf Handarbeit angewiesenen Mann pflegt dann nicht selten in der Rentenbewerthung sich dem vollständigen Verlust der Extremität wenigstens auf Jahre zu nähern.

Für die Therapie aller dieser Prozesse müssen wir es also als die ideale Aufgabe bezeichnen, so früh als möglich den infectiösen Primärfocus mit dem Messer freizulegen. Diese Forderung kann, selbst bei den cutanen Panaritien, ihre Schwierigkeit haben, doch wird die umsichtige Berücksichtigung namentlich der Stellen grösster Druckempfindlichkeit selten im Erfolge täuschen. Wir sind durch die zeitigen Eingriffe im Stande, den Gefahren weiterer Resorption der Infectionstoffe für den Gesamtorganismus vorzubeugen, den Herd der Erkrankung möglichst örtlich zu beschränken und damit die Mitbetheiligung der benachbarten Theile (an Entzündung und Eiterung) zu verhüten. Auch bei unsichtiger Nutzanwendung des unsere gesamte Therapie beherrschenden Satzes „*nilhil nocere*“ vertreten wir auf diesem Gebiet die Ueberzeugung, dass lieber ein kleiner Schnitt zu viel oder zu zeitig gemacht, als in das entgegengesetzte Extrem verfallen werden möge.

Man thut gut, bei cutanen Panaritien, falls eine anämische oder citrig-gelbliche Verfärbung der Haut noch nicht die Stelle der hauptsächlichsten Entzündung markirt, durch Abtasten mit einer Knopfsonde



der einem ähnlichen Gegenstande ganz analog der Aufsuchung kleiner Fremdkörper möglichst die Stelle der grössten Druckempfindlichkeit zu bestimmen und hier einen Längsschnitt von 1—1½ cm zu setzen.

Nach erfolgter Incision empfinden die Kranken den feuchten Compressenverband (Borsalicyl- oder essigsäure Thonerdelösung, Bleiwasser oder physiologische Kochsalzlösung) als den wohlthuendsten.

Das Eifern gegen die feuchten Verbände als „feuchte Kammern“ für die Förderung der Bacterienentwicklung und damit der Infection muss als ein völliges und schweres Missverständniss auf das energischste zurückgewiesen werden. Nicht die sehr grob mechanisch, unmittelbar gedachte Einwirkung auf die Bacterien, sondern die experimentell leicht zu studirende physiologische Seite des feuchten Verbandes auf das Gefässsystem der damit bedeckten Gewebe sind für seine Application maassgebend. Man hätte sich wohl auch manches über Alkoholverbände Geschriebene ersparen können, wenn man die Bedeutung der feuchten Compressenverbände vorher hätte studiren und recht würdigen wollen. Die Bezeichnung „trocken“ und „feucht“, auf die Bacterien selbst angewendet, ist aber einer der vielen betrübenden Schläge, die oberflächliches bacteriologisches Verständniss Klinikern schon versetzt hat.

Der feuchte Verband bleibt in seinem Rechte bis zur Demarcation des entzündlichen Processes; dann ist er, schon mit Rücksicht auf die Haut, besser durch Salben- oder trockenen Verband zu ersetzen. Bei sehr empfindlicher Haut ist von vornherein der Salicylsäureverband oder ein geringer Zusatz von Zincum sulfuricum zu empfehlen; reines sterilisirtes oder gekochtes Wasser wird unter keinen Umständen lange ohne Ekzembildung vertragen.

Ein „Ausstopfen“ mit verklebenden Pulververbandstoffen entspricht nicht den idealen physikalischen Bedingungen für Offenhaltung und Secretabfluss.

Eine Ruhigstellung des Fingers oder der Hand auf Schiene, in vielen Fällen gleich des ganzen Unterarms, trägt weiter dem wichtigen Gesetze der Ruhe in der Behandlung aller entzündlichen Processe Rechnung. Sind die Patienten empfindlich, oder haben stärkere Temperaturanstiege die Infection eingeleitet oder begleitet, so ist Ruhe des ganzen Körpers, bei Suspension des betreffenden Armes, anzuordnen. Ein Eisbeutel am Ellenbogen, meist noch besser im Bereich der Axillardrüsen, dient als gewünschte Ergänzung der antiphlogistischen Behandlung.

Wir führen gegenwärtig bei Fingerpanaritien die Incision fast ausnahmslos unter Oberst'scher Localanästhesie aus. Bei den Hohlhandpanaritien erscheint uns die einfache Cocainanästhesie, weniger die Schleich'sche Infiltrationsmethode empfehlenswerth, wobei wir uns jedoch zur Regel machen, nicht mehr als 0,05 g Cocain im Ganzen zu verwenden, die Verdünnung hingegen sehr weit zu treiben (0,2procentige Lösung) und den Anästhesieeffect erst eine längere Zeit abzuwarten.

Häufig wird man auch gut thun, bei den Hohlhandpanaritien allgemeine Narkose anzuwenden und nach Einschnitt der Cutis mit der Kornzange stumpf weiter vorzugehen, um das Entzündungsgebiet in breite Communication nach aussen zu bringen. Hier ist Drainage mit nicht zu dünnem Drainrohr im Allgemeinen der Tamponade vorzuziehen, der Schnitt von vornherein nicht zu klein zu machen (etwa

3 cm), bei stärkerer Blutung sind mit Haken die Schnittländer weit auseinander zu ziehen und auf alle Fälle sorgfältig zu unterbinden. Lästige Nachblutungen gehören hier keineswegs zu den Seltenheiten.

Vielfach ist es noch Brauch, in den Initialstadien der Panaritien eine expectative Haltung einzunehmen und mit Ruhigstellung des erkrankten Gliedabschnittes und feuchten Compressenverbänden oder auch mit Pflasterverbänden und heissen Kataplasmen eine unzweideutige eitrige Gewebsschmelzung abzuwarten. Dieses Verhalten erscheint uns jedoch nur gerechtfertigt bei ganz unzuverlässiger Bestimmbarkeit des Hauptinfectionsortes oder grosser Messerscheu des Patienten; letzterer wird jedoch seinen Widerstand mit länger anhaltenden Schmerzen, grösserem Gewebsverlust, längerem Kranksein, stärkerer Functionsbehinderung zu büssen haben. Die grosse Zahl anderer Behandlungsmittel, Salbeneinreibungen, Pinselungen mit adstringirenden Substanzen (Jod, Ichthyol und ähnlichen Präparaten) haben ebensowenig begründete Nutzenanwendung gefunden, als comprimierende Maassnahmen geradezu zu verwerfen sind, welchen die irrigte Idee zu Grunde lag, hierdurch die entzündliche Schwellung zu beschränken.

Leider sehen wir auch gerade beim beginnenden Panaritium nicht selten die missbräuchliche Verwendung von Carbolumschlägen in geringer oder stärkerer Concentration der verwandten Lösungen, und ihrer Anwendung folgend den Carbolbrand (siehe Abschnitt „Carbolgangrän“).

Bei den tendinösen Formen kommt ebenfalls in erster Linie die frühzeitige Incision in Betracht, durch sie kann es gelingen, die Sehne vor Nekrotisirung zu schützen; meist wird allerdings auch dann noch eine kürzere oder längere Zeit anhaltende Fixirung der Sehne in ihrem Lager resultiren. Vereinzelt gelingt es, die Sehne später wieder beweglich zu machen, wenn Arzt und Patient keine Mühe der Nachbehandlung scheuen, die besonders in orthopädischen Maassnahmen, Massage, passiven Bewegungen, Bädern, eventuell Elektrisirung der zugehörigen Muskelgruppen zu bestehen hat. Nach Monaten kann noch Beweglichkeit der Sehne in nachgiebiger Narbe erzielt werden; besitzt doch das endotheliale Gewebe, das die Sehne bedeckt und ihre Scheide auskleidet, wie überall im Körper bei Wiedergabe der Function ein hohes Maass der Regeneration, während naturgemäss feste bindegewebige Verwachsungen längeren Bestandes nicht wieder einen Ersatz durch Endothel erfahren können; es müssen sich daher diese orthopädischen Maassnahmen unmittelbar anschliessen. Fälle von Obliteration, Jahr und Tag nach der Sehnenscheidenentzündung, sind aussichtslos. Gelingt es nicht, den Process in so frühen Stadien aufzuhalten, oder kommt die Sehnenscheidenerkrankung schon als eitrige oder nekrotisirende zur Behandlung, so hat die in ersterem Falle auf 3—4 cm sich erstreckende Incision den ganzen Herd infectiöser Eiterung frei zu legen (s. oben die Sehnenscheidenbilder). Ein Herauskratzen der noch nicht ganz demarkirten absterbenden Gewebstheile entspricht nicht unserer modernen Kenntniss der Infectionsvorgänge; wir werden vielmehr in diesen Stadien, wo nicht mehr viel zu retten ist, wohl aber durch neues Aufwühlen der Entzündung nur noch neue Complicationen gesetzt werden können, uns mit der Freilegung und Offenhaltung des Eiterherdes begnügen und die weitere Losstossung und Reinigung abwarten.

Ob und wann man die Ablatio des durch die complete Sehnennekrose gebrauchsunfähig gewordenen Fingers vornehmen soll, hängt

vielfach vom Wunsch und von der Lebensstellung der Patienten, späterem Gebrauchsbedürfniss oder kosmetischer Rücksicht ab. Im Allgemeinen halten wir dafür, bei Patienten der Berufsklassen, die auf ihrer Hände Arbeit angewiesen sind, nach Rückgang der entzündlichen Erscheinungen und Reinigung des Wundgebietes bei vorliegender Chancenlosigkeit der Rückkehr der Bewegung, die Ablatio unmittelbar folgen zu lassen. Während wir aber bei Verletzungen je nach dem Sparedürfniss amputiren oder reseciren, bevorzugen wir hier meist die Exarticulation und legen den Stumpflappen durch Situationsnähte über. Wir vermeiden die Spongiosawunde wegen der immer bestehenden Unsicherheit neuer Infection seitens des vormalig inficirten Gewebes.

Kommt aber ein Kranker mit den Residuen früher durchgemachter Lehnenscheidenaffection, dem steifen Finger, in Behandlung, so sind solche Rücksichtnahmen nicht indicirt, und wir verfahren wieder nach dem Princip der Erzielung bestmöglicher Function, beispielsweise bei Steifheit des Mittelfingers durch Amputation des betreffenden Metacarpalknochens am Collum metacarpi. Die differentielle operative Indicationsstellung hat bei der Behandlung der Fingercontracturen entsprechende Würdigung erfahren (s. diese).

In der Hohlhand hatten wir geschieden zwischen den oberflächlichen, cutanen Processen und den tiefen, unter der Palmaraponeurose sich entwickelnden Phlegmonen. Während bei den ersteren der einfache Schnitt die Lösung herbeizuführen pflegt, empfiehlt es sich bei den letzteren, zwischen den Zügen der Palmaraponeurose hindurch das lesser oder besser die Kornzange stumpf geschlossen in die Tiefe zu führen, sie dann zu öffnen und geöffnet zurückzuführen. Es gelingt dabei wohl immer, dem Eiter nach aussen Abfluss zu verschaffen; wenn wir stossen wir bei diesen tiefen Phlegmonen schwerer Form gleichzeitig in den Metacarpalzwischenräumen die Zange gegen den Rücken der Hand durch, machen eine Gegenöffnung und drainiren vom Dorsum zur Vola. Auf diesem Wege gelingt es häufig, mit einem am besten unter Narkose ausgeführten Eingriff, der bis dahin unter dem Druck der Palmaraponeurose stehenden Eiterung Herr zu werden. Die während des Eingriffes zu setzende Blutung brauchen wir im Allgemeinen nicht zu fürchten, wenn wir nach Möglichkeit den Hauptstrom der Arcus volares zu umgehen suchen; ein kräftiges Auseinanderziehen mit scharfen Haken wird uns in jedem Falle rasch die Quelle der Blutung zeigen; viel störender sind die Blutungen, die nach septischer Erosion der Gefässwände in der Hohlhand im weiteren Verlaufe spontan erfolgen können. Hierbei ist das beste Mittel, so ungern wir sonst bei phlegmonösen Processen die Esmarch'sche Blutleere anwenden, den Schlauch comprimirend anzulegen, möglichst weit sich die Blutungsregion zu Gesicht zu bringen und dann unter wechselndem Lüften und Wiederschliessen des Schlauches zuzusehen, welchen Ursprunges die Hämorrhagie ist. Gerade bei diesen septischen Nachblutungen macht man die unbequeme Erfahrung, dass die Gefässzangen mehrmals hinter einander gleich die morsche Gefässwand durchschneiden und abfallen und es erneut zur Blutung kommt. Aber immer, und in einer recht beträchtlichen Zahl von schweren Hohlhandphlegmonen ist uns gelungen, der Blutung Herr zu werden, ohne zu einer Unterbindung in der Continuität, wie früher geübt, schreiten zu müssen.

Schreitet endlich der Entzündungsprocess auch unter dem Lig. carpi nach aufwärts und erreicht er in der eben beschriebenen Weise die subfascialen Muskelinterstitien des Armes, so kann nur der Rath gegeben werden, unter vorsichtiger Rücksichtnahme auf Nerven und Gefässe gegen jeden verdächtigen neuen Infectionsherd mit Messer und Kornzange vorzudringen und ausgiebigst und mit nicht zu dünnem Drainagematerial, das nicht durch straffe Gewebstheile zusammengeklummt werden kann, zu drainiren. Gelingt es nicht, bei solcher Ausdehnung im Bereiche des Lig. transv. den Abfluss des Eiters in Kürze zu garantiren, so erfordert die Rücksicht auf die Gefahr der Carpalgelenke die Durchtrennung des Lig. transv. (Helferich, König).

Die dorsalen Phlegmonen, seltener und meist von geringerer Gefahr, ordnen sich in therapeutischer Beziehung den eben gegebenen Ausführungen unter.

Bei den ostalen Panaritien ist die Sequestrirung — eventuell nach schmerzverringern dem Einschnitt — abzuwarten; sie vollzieht sich je nach dem Alter des Patienten, der Leistungsfähigkeit von Circulation und Bindegewebe, dem Umfange der Nekrose innerhalb von 14 Tagen bis 2 Monaten; dann legt ein über die ganze Phalanx hingehender, wemöglich seitlich angelegter Schnitt, der die Sehnen und die Tastfläche des Fingers vermeidet, den Sequester frei, und mühelos lässt er sich entfernen. Auch dieser Eingriff ist leicht unter Oberst'scher Anästhesie zu bewerkstelligen. Tamponade der kleinen Wundhöhle führt bald Granulationsschluss und Heilung herbei. Die Gelenkaffectionen nehmen den besten Verlauf bei frühzeitiger Incision, in späteren Stadien, nach etablierter Fistelbildung bezw. erfolgter Knorpelusus und Knarren bei Bewegungen strebt man entweder die Heilung in Ankylose an durch Ruhigstellung und Offenhalten des Wundgebietes, oder man resecirt das Köpfchen des Metacarpus oder auch beide Gelenkenden mit Liston'scher Zange. Die Heilung erfolgt fast ausnahmslos glatt und rasch. Mehrfach erhielten wir nach Resection ganz leidliche Beweglichkeit ohne Schmerzen, in anderen Fällen folgte Ankylose.

#### b) Acute und subacute nicht panaritiale Infectionen der Weichtheile an Hand und Fingern.

##### 1. Furunkel.

Echte Furunkularentzündungen kommen, mangels der Talgdrüsen im Volarbereich, nur am Dorsum von Hand und Fingern zur Beobachtung. Hier sind sie ein häufiges Ereigniss bei Arbeitern gewisser Berufsclassen (Sattlern, Lederarbeitern) und bei Berührung mit Eiter und eitrigen Processen (Aerzte, Anatomiediener). Sie unterscheiden sich in ihrem ganzen Ablauf nicht von den sonstigen Furunkularentzündungen, nur tritt häufig sehr bald schon die Lymphadenitis, namentlich L. axillaris, in den Vordergrund. Auch die von den Axillardrüsen nach dem Proc. coracoid. zu unter dem Musc. pectoral. hinziehenden Drüsen sind nicht selten danach geschwollen und kommen zur Abscedirung.

Achtet man bei diesen Formen auf den Bacterienbefund, so überzeugt man sich, dass kein geringer Procentsatz, namentlich der

mit stärkeren Fiebersymptomen einhergehenden Furunkularinfektionen, Streptokokken seine Genese verdankt, während die harmloseren fast immer Staphylokokkeninfektionen darstellen, vielfach von dem auf der menschlichen Haut überhaupt sehr häufig anzutreffenden *Staphylococcus albus* bedingt, im allgemeinen von wechselnder Virulenz.

Die Therapie der Furunkularentzündung wird nach den allgemeinen Regeln geübt. Es gibt viele Freunde der expectativen Behandlung, die erst mit Kataplasmen, mit Perubalsamverbänden und ähnlichen Medicationen das „Reifwerden“ der Furunkularentzündung bis zur Abscessbildung abwarten, um dann erst den Abscess als solchen zu spalten. Andere incidiren frühzeitig, um der Progredienz der Infection zu begegnen. Für beide Verfahren lassen sich bei dem relativ geringen Schmerzmaass dieser dorsalen Furunkel gegenüber den Volarparanariten (dies wieder als Folge der grösseren Nachgiebigkeit der Dorsalhaut) gute Gründe ins Feld führen. Wir halten es im Allgemeinen so, dass wir bei einigermaassen stürmischen Erscheinungen, namentlich hinsichtlich der Körpertemperatur, sowie beim Drohen stärkerer Lymphangitis das Furunkelgebiet durch den Schnitt freilegen und offenhalten, bei den torpideren Formen ganz wohl aber die Abscessbildung unter feuchten Verbänden und Lagerung auf kleinen Handschienen abwarten. Leiten sich Lymphangitis und Lymphadenitis ein, so ist vollständige Ruhiglagerung des Kranken und Eisapplication in die Achselhöhle geboten.

## 2. Pustula maligna.

Auch die Pustula maligna kommt an Hand und Fingern zuweilen zur Beobachtung. Gerade in Leipzig, einem der Hauptstapelplätze des aus dem Osten kommenden Fellhandels, bekommen wir Milzbrand verhältnissmässig häufig unter die Hände und überzeugen uns dabei, wieviel häufiger die Infection an Gesicht (Lippen, Stirne), Nacken als gerade, wie man meinen sollte, an Fingern und Hand zu Stande kommt. Die schwarzbrandige Gewebsveränderung auf der Höhe des Erkrankungsherdens wird zusammen mit der sehr derben, umschriebenen Infiltration des Nachbargewebes und der geradezu überraschend geringen subjectiven Beschwerden an die Diagnose Anthrax denken lassen. Andererseits haben wir auch an den Händen von Lederarbeitern nicht weniger als 4mal sehr schwere, mit centalem schwarzem Brand (ohne Glycosurie) einsetzende Infectionen gesehen, welche nachweislich einem sehr virulenten *Staphylococcus aureus* ihre Entstehung verdanken. Das klinische Bild allein ist nicht ausschlaggebend, und nur der Thierversuch entscheidet; denn selbst milzbrandähnliche, doch mit Eigenbewegung begabte Stäbchenbakterien können zuweilen verdächtige, theils brandige Infiltrate der Haut liefern.

Als zuverlässigstes Mittel bleiben Kauterisation mit dem Glüheisen oder Excision weit im Gesunden in ihrem Rechte. Der Milzbrandinfection mit Compressenverbänden und expectativ gegenüberzutreten, wie von der Hallenser Klinik aus vorgeschlagen wurde, haben wir, offen gestanden, nicht den Muth gehabt; wir möchten vielmehr radicalen Maassnahmen das Wort reden, unter deren Ausführung wir noch keinen Kranken verloren haben.

## 3. Luetischer Primäraffect.

Auch der luetische Primäraffect kann des längeren als harmlose Paronychie gedeutet werden. Wir haben ihn an den Fingern nur im Nagelbereich, wohl in Zusammenhang mit kleinen Rhagaden am Nagelfalz, beobachtet. Die Langsamkeit der Entwicklung, der relativ sehr geringe Schmerz, das torpide Aussehen der sich bildenden Granulationen mit sehr mangelhafter Epithelbildung und partiellem, punktförmigen Granulationszerfall sind die Hauptmerkmale der Infection. Nur in dem einen der Fälle war im weiteren Verlauf die Induration der Umgebung dem entsprechend, was wir bei den typischen Huntersehen Knoten erwarten. Die Diagnose wurde dann weiter gestützt durch den sehr langsamen Ablauf der örtlichen Entzündung und die sehr charakteristische Form der damit verbundenen Lymphangitis. Hier beobachtet man deutlich Lymphgefässstranginfiltration auch am Dorsum des Unterarms, die cubitalen Drüsen betheiligen sich in der 3.—4. Woche durch deutliche Schwellung; im Sulcus bicipitalis und an der Innenseite des M. biceps ziehen derbe, unregelmässig verdickte Lymphstränge nach aufwärts, und in der Axilla bzw. unter dem M. pectoralis kommen die Drüsenbubonen am kräftigsten zur Entwicklung. Ihre Schwellung befindet sich bereits wieder im Abklingen, wenn dann in der 6.—9. Woche nach der Infection das Aufblitzen der allgemeinen Roseola die vielleicht noch in Zweifel gezogene Diagnose zur unumstösslichen macht. Wie wir auch sonst zur Zeit des Auftretens des Ulcus durum und der Generalisirung des luetischen Giftes bei den alltäglichen Infectionen mit Syphilis Temperatursteigerungen beobachten, so begegnen wir auch hier wechselnden Fieberbewegungen; doch stehen die Exacerbationen in keinem Verhältniss zu Umfang und Grösse der lymphangitischen Infiltration. Die Behandlung unterscheidet sich naturgemäss in nichts von der sonstigen antiluetischen, und würde eine Incision auf die aufsteigenden, zuweilen leicht Fluctuation vortäuschenden Infiltrate naturgemäss nicht den erhofften Effect haben.

## 4. Erysipel und Pseudoerysipel (Erysipeloid).

Es könnte überraschen, dass wir an Finger und Hand echtes Erysipelas relativ selten beobachten. Wenn wir mit Billroth das Erysipel als oberflächliche cutane Lymphangitis auffassen, so ist der Schluss berechtigt, dass in der Anlage der cutanen Lymphcapillaren von Hand und Fingern die Voraussetzung gegeben sein muss, dass die genannte Krankheitsform so selten in die Erscheinung tritt; denn an Infectionsgelegenheiten fehlt es nicht, und wir können sagen, so häufig das Panaritium, so selten ist das echte Erysipel. Auch in 2 Fällen von Erysipelas migrans, wo von einem Kopferysipel aus fast die ganze Körperoberfläche vom Erysipel durchwandert wurde, Schulter und Oberarme sich betheiligt zeigten, blieben Unterarm, Hand und Finger frei; immerhin beobachten wir im Unterarmbereich Erysipel noch häufiger als an Hand und Fingern. Der klinische Verlauf ist fast stets durch die Raschheit des Fortschreitens der geflammten Röthung und die hohe Temperatur ausgezeichnet. Wir unterlassen zunächst hierbei jedwede



blutige Maassnahme, sorgen für Ruhe, Hochlagerung und die Spannung der Haut herabsetzende Compressenverbände, die womöglich im Laufe des Tages 2- bis 3mal erneuert werden, und gehen nur im Falle der Abscessbildung entsprechend mit dem Messer vor. Die Beobachtung der allgemeinen Diätetik des Kranken ist gerade bei dieser Infection recht angezeigt. Ueber die gelegentlichen Gefahren der Infection sich zu verbreiten, erscheint hier nicht der Ort, da wir es dann immer mit ausgedehnteren, nicht nur den Hand- und Fingerbereich betreffenden Processen zu thun haben.

Relativ häufiger beobachten wir eine dem Erysipel in der Form des äusseren Krankheitsbildes ähnliche, doch in ihrer ätiologischen und prognostischen Bedeutung differente Affection, die, wie auch von anderer Seite geschehen, unter dem Begriff des Pseudoerysipelas zusammengefasst werden möge. Auch bei ihr liegt ein oberflächlicher lymphangitischer Process vor. Die Träger dieser Affection sind fast ausnahmslos in Küche, Fleischgeschäften, Fisch- und Wildprethandlungen oder verwandten Beschäftigungen thätig, und immer sind, wenn überhaupt dem Kranken bewusst, leichte Läsionen mit Gräten, Hummerschalen, Knochensplitterchen oder Aehnlichem vorausgegangen.

Im Vordergrund der Affection steht zunächst das Bild der Stauung; fächerartig oder insulär entwickeln sich proximalwärts langsam tief cyanotische oder kupferig rötliche Röthungen der Haut, unter mehr oder minder intensiver Schmerzempfindlichkeit. Allenthalben scharf begrenzt springen hie und da die glasig glänzenden Infiltrate etwas über das Hautniveau vor. Es bestehen dabei, worauf differentialdiagnostisch Gewicht zu legen ist, keinerlei ernstere Allgemeinsymptome, nicht einmal lymphadenitische Schwellung des Armes. Schon seit Jahren ist unsererseits diese Affection den Studirenden als ausgesprochen örtlich toxischer Process dargestellt, die cyanotische Stauung als Folge örtlicher Gefässlähmung gedeutet worden. Es liegt nach unserer heutigen Kenntnisse der Dinge nahe, zu vermuthen, dass an den oben angedeuteten todtten Fisch- und Fleischtheilen Fermentstoffe haften, die durch eine kleine Verletzung in die Haut des Fingers geimpft, im Oberflächenlymphcapillarnetz fortwirken, Gefässparalyse herbeiführen, wechselnd nach der jeweiligen Masse der Fermente und dem Maasse different-toxischer Wirkung. Wir können die Prognose dieser Processe ausnahmslos gut stellen und die wegen der „Blutvergiftung“ besorgten Kranken durch kleine Incisionen an den Stellen, wo die supponirte Giftwirkung am stärksten zum Ausdruck kommt, durch ruhigstellende Verbände innerhalb 2—4 Tagen von der Gutartigkeit ihres Leidens überzeugen. Blutige Maassnahmen sind jedoch, das möge hervorgehoben werden, zur Erzielung der Heilung nicht nöthig.

### 5. Lymphangitis und Phlebitis.

Mehrfach (bei den Panaritien, dem Furunkel, dem Erysipel) ist schon der Lymphangitis im engeren Sinne gedacht worden. Nach altem klinischem Sprachgebrauch verstehen wir heutigen Tages noch darunter meist nur die Infection, die sich, dem Verlaufe grösserer Lymphbahnen folgend, durch die classische Streifenröthe längs der Extremität offenbart. Wir bleiben uns dabei aber immer bewusst, dass

alle die diffusen Erkrankungen des oberflächlichen und tiefen Zellgewebes in der Hauptsache lymphangitische, sei es im Wurzelgebiet, sei es im freien Capillarnetz der Lymphbahnen, sind. Unserem Verständniss dient dabei am besten die altbekannte Auffassung von His, die alle cellulären Gewebelemente wie in einem Lymphsee schwimmend sich vorstellte. Die Lymphe, in ihren feinsten intercellulären Wegen und Gängen, ist die Trägerin weitaus der grössten Zahl von Infectionen. Die strangförmige Lymphangitis im engeren Sinne sehen wir erst deutlich am Handrücken und an der Volarseite der Handgelenksregion, die übrigen Abschnitte der Haut an Hand und Fingern lassen die Streifenröthe nicht erkennen. Sie führt uns daher auch schon über das Territorium der Hand hinaus, und doch muss ihrer gedacht werden, da die Hand die häufigste Trägerin des Ausgangspunktes der Lymphangitis am Arm ist.

Fast immer sind es Streptokokkeninvasionen, welche die Lymphangitis auslösen, meist durch kleine Eingangspforten, stich- oder rissförmige Fremdkörperverletzungen und Aehnliches eingeleitet oder auch im Gefolge ausgedehnter eitriger Processe. Zur Entstehung der Lymphangitis trägt unzweifelhaft der Fortgebrauch der Extremität nach erfolgter Verletzung oder bei schon eingeleiteter Infection viel bei. Im weiteren Verlaufe bleibt die Infection keineswegs immer auf die Lymphbahnen beschränkt, sondern führt zur Infiltration des perivascularären Gewebes. Nach Abklingen der acuten Erscheinungen finden wir dann häufig mehr oder minder schmerzhaft, bis bleistiftdicke strangartige Infiltrationen, namentlich an der Volarseite der Extremität, die oft wochen- ja monatelang persistiren können. Eine mit Recht gefürchtete Stellung nehmen die Leicheninfections- (meist Streptokokken-) Lymphangitiden der oberen Extremität ein; sie gehen einher mit häufigen Frösten oder contrastiren auch durch fast völlige Apyrexie gegenüber dem unaufhaltsamen Fortschreiten des örtlichen Processes; die Lymphdrüsen gehen langsam in Abscessbildung über oder es verbleibt schmerzhaft Schwellung ohne nachweisbare Abscedirung; plötzlich nach Wochen signalisiren Fröste die heimtückische Metastasirung im Körperinnern (Endocarditis, Pleuritis u. s. w.).

Auch phlebitische und periphlebitische Infiltrate können durch die Gefährdung des Lungenkreislaufs, durch rasche Generalisirung der Infection die Prognose phlegmonöser Processe, namentlich der Hohlhand, bedenklich compliciren.

## 6. Tetanus.

Vielleicht reiht sich hier am zwanglosesten kurz die Besprechung der tetanischen Infection an; sind doch in der Friedenspraxis Finger- und Zehenverletzungen die häufigste Ursache ihrer Entstehung. Die Verletzungen sind oft wenig umfangreich, meist handelt es sich um Riss- (Splitter) oder Quetschwunden. Je nach der Virulenz- und Toxicitätsschwere der hineingelangten Tetanuskeime wechselt in bekannter Weise der Ausbruch der tetanischen Erscheinungen. Soweit unsere Erfahrungen reichen, ist bei keinem Kranken, wo der Trismus innerhalb der ersten Woche auftrat, durch Glüheisen oder Ablatio das Leben mehr erhalten worden.



Ich selbst verfüge über eine Zahl von 6 eigenen Beobachtungen, unter denen mir eine von besonderem Interesse erscheint. Die tetanischen Erscheinungen wurden am 5. Tage manifest, an welchem der Kranke in unsere Behandlung trat; es zeigte sich ausser der kleinen, schlaffen, septischen Wunde am Zeigefinger eine ausgesprochene Lymphangitis und perlchnurähnliche Aufreihung von Drüsen, namentlich längs des Sulcus bicipitalis internus, dass ich mit der Amputation des Fingers noch die Ausräumung aller dieser Lymphbahnen und einer axillaren Drüse verband. Dies blieb ohne jeglichen Einfluss auf das Fortschreiten der Erkrankung, und nach weiteren 3 Tagen trat der Exitus letalis ein. Während aus der Verletzung selbst der Tetanusbacillus unschwer zu züchten war und der Thierversuch unmittelbar positiv ausfiel, löste die Verimpfung der geschwellten Drüsen weder tetanusähnliche Erscheinungen beim Thier aus, noch ergaben sie irgend welchen Keimnachweis.

Bei Eintritt des Tetanus jenseits des 10., 11. Tages sehen wir bekanntermaassen auch Spontanheilung ohne Wegnahme des inficirten Gliedabschnittes, doch wird von verschiedenen Operateuren auch innerhalb dieses Zeitraumes die Abtragung des Infectionsherdes mit dem Messer befürwortet.

Erfahrungen über Erfolge mit dem Behring'schen Serum stehen uns bei den schwersten Formen von Tetanusinfection nicht zur Verfügung.

### c) Erfrierung und Verbrennung.

Neben den allgemeinen, Erfrierung und Verbrennung begleitenden Symptomen, auf die an dieser Stelle nicht eingegangen werden kann, ist bei der überwiegenden Häufigkeit des Vorkommens an Hand und Fingern einiger örtlichen Erscheinungen hier zu gedenken.

Dem zu Capillarerweiterung führenden Kälte- und Hautreiz folgt bald Gefässverengung, Veränderung des Blutes selbst, Muskelstarre. (Scholliger Zerfall der contractilen Substanz, Kernverlust [Kraske, Volkmann].) Während der Kältestarre, dem eigentlichen Zustand des Erfrierens, lässt sich noch nicht der Umfang bleibender Kältewirkung ermessen. Erst nach dem Aufthauen manifestiren sich die verschiedenen Grade des Erfrorenseins: Röthung und Schwellung mit vorübergehender dauernder Capillarerweiterung („Erfrierungsröthe“, erster Grad der Erfrierung), oder Abhebung der Epidermis, Blasenbildung zufolge reichlicher Exsudation aus den in Stase gerathenen Gefässchen, begleitet von oberflächlichem Substanzverlust (zweiter Grad); oder endlich Brand der Haut, eines Gliedabschnittes oder des ganzen Gliedes (dritter Grad). (Wir halten gegenüber Fremmert und Sonnenburg, welche eine Eintheilung nach anatomisch präcisirten Merkmalen versucht haben, an der älteren Eintheilung wegen ihres rein praktischen Charakters fest, und diese ist wohl auch allseitig adoptirt geblieben.)

Anämische und Chlorotische sind besonders gefährdet und ziehen sich Erfrierungen schon bei Kälteeinwirkungen zu, denen gegenüber das Gewebe ganz Gesunder noch völlig widerstandsfähig ist.

Bleibt die Gangrän auf die Haut beschränkt, so erfolgt unter Umständen die Neubenarbung, wie gewöhnlich bei tieferer Zerstörung, nach langwieriger Geschwürsbildung. Frostgangrän ganzer Gliedabschnitte birgt alle die Gefahren septischer und toxämischer Complicationen,

die bis zum Stadium vollendeter Demarkation mit jeder Gangrän verbunden sein können.

Die Prognose ist in diesen Fällen vorsichtig zu stellen; die Therapie passt sich ganz der Schwere des jeweiligen Befundes an und folgt den sonst gültigen Regeln. Bei ausgedehntem feuchten Brand, dem Bestehen schwerer toxämischer Erscheinungen kann Ablatio weit im Gesunden das Leben erhalten. In bald sich abgrenzenden Fällen wartet man zunächst das Ergebniss der Demarkation ab und amputirt dann *lege artis*.

Die unter der Bezeichnung der „Frostbeule“ sich entwickelnde chronische Gefässstörung, diffus oder in Knotenform auftretende Röthung und Schwellung mit unerträglichem Juckreiz in der Wärme und mit secundärer Geschwürsbildung zufolge des Kratzens, kann eine Crux für jede Therapie sein. Im Sommer verschwindend, stellen sich diese Beulen im Herbst und Winter wieder mit der gleichen belästigenden Symptomatik ein. Der gut gemeinte Rath, „alle Gelegenheitsursachen nach Kräften zu vermeiden“, kann meist mit Rücksicht auf den Beruf der Betroffenen nicht befolgt werden. Bäder mit geringem Salzsäurezusatz, Hautschutz durch Salben- und Pflasterapplicationen bei Geschwürsbildung, Lapisätzungen und abschliessende Verbände sind alternirend am Platze.

Als Hauptregeln unmittelbar nach erfolgter Erfrierung gelten die allmähliche Ueberführung aus Kälte in Wärme und die steile Suspension des Armes auf Schiene behufs Ueberwindung der erfolgten venösen Stase. Sie bringt nicht selten die Circulation wieder so in Gang, dass selbst Theile, die schon hoffnungslos dem Brande verfallen schienen, noch gerettet werden. Inwieweit natürlich der gesammte Erfolg diesem mechanischen Momente zuzuschreiben ist, lässt sich nicht mit Sicherheit abschätzen.

Auch die Verbrennung der Hand und ihre Behandlung ordnet sich im Wesentlichen allgemein pathologischen und therapeutischen Gesichtspunkten unter. Besonders hervorzuheben sind die oft nach tieferen Verbrennungen zurückbleibenden schweren Narbencontracturen und Synechien zwischen den Fingern. Da die Hand häufiger am Dorsum von den schädigenden Agentien getroffen wird, sind Extensionscontracturen der Finger besonders häufig.

Ihrem Entstehen lässt sich durch antagonistisch wirkende Verbände nur in geringem Grade vorbeugen. Sehr förderlich ist die frühzeitige Bepflanzung mit Epidermis nach Thiersch (frühzeitig, d. h. sobald die Granulationen gereinigt sind). Im weiteren Verlaufe können rechtzeitige passive Bewegungskuren, Massage und gegenwirkende Apparate noch manches gut machen. Voll ausgebildete Contracturen erfordern Beseitigung des Narbengewebes (im Gesunden!) mit dem Messer, möglichst weite Auseinanderziehung der nun geschaffenen Wundränder und Deckung des Defectes nach Thiersch oder mit cutanen Hautlappen (Krause u. A.). Auch hier kann der Erfolg nur dann ein gewünschter und dauernder werden, wenn nach Anheilung der neuen Decklappen Bewegungskuren in zielbewusster Weise folgen. Je länger die Contractur besteht, um so schwieriger gestaltet sich meist die Erzielung eines vollkommenen Functionserfolges. Sind bereits an den Gelenken Veränderungen eingetreten, oder sind die Sehnen durch die Verbrennung selbst zerstört worden, so ist mit keiner Technik mehr viel zu erzielen.

## Literatur.

Reiser, *Arch. f. Heilkunde* 1866. — Volkmann, *Die verticale Suspension des Arms als Antilegicum und Haemostaticum*. Berl. klin. Wochenschr. 1867, Nr. 57. — C. Hässler, *Ueber das Panaritium, seine Folgen und seine Behandlung*. Volkmann's Samml. klin. Vortr. Nr. 9. — F. König, *Ueber die Bedeutung der Spalträume des Bindegewebes für die Ausbreitung entzündlicher Processes*. Ebenda Nr. 57. — Th. Billroth, *Ueber die Verbreitungswege der entzündlichen Processes*. Ebenda Nr. 4.

A. v. Wintwarter, *Die chirurgischen Krankheiten der Haut und des Zellgewebes*. Deutsche Chir. Bd. 23.

*Erfrierung und Verbrennung*: Billroth, *Erfrierungen*. Pitha-Billroth II, 1, 1878. — Sonnenburg, *Deutsche Chir.* Lief. 14. — Kränke, *Ueber Veränderungen der quergestreiften Muskeln bei Einwirkung starker Kälte*. Centralbl. f. Chir. 1879.

## Capitel 2.

## Chronisch entzündliche Processe an den bedeckenden Weichtheilen von Hand und Fingern.

In der Besprechung der chronisch entzündlichen Processe der Haut gehen wir ab von den ekzematösen und sykotisch-parasitären Affectionen, die mehr und mehr in das Gebiet der speciellen Hautpathologie übergegangen sind. Nur möchten wir nicht unterlassen hervorzuheben, dass wir hier, wenn irgend ein Anhalt für die Genese der Erkrankungen durchwirken eines schädlichen, örtlich erreichbaren Agens gegeben ist, in energischen Beseitigung dieses das beste Mittel zur Heilung haben. Wir bei den artificiellen medicamentösen Ekzemen durch chemische Wirkung der Restspuren des Medicamentes (Jodoform durch Aether) am nächsten zum Ziele kommen, so finden auch gewisse Formen von Schmutz-ekzemen in einer radical mechanischen Säuberung, eventuell wegen des Schmerzes in Narkose, häufig ihre wirksamste Therapie.

Von den Erkrankungen im Nagelbereich hatten wir die chirurgisch betrachtete Panaritium sub ungue oben (siehe Panaritien) angedeutet. Die anderen, namentlich chronischen Affectionen der Nägel sind ebenfalls dem Rahmen chirurgischer Behandlung entwachsen und eine Domäne der Dermatologie geworden.

Die chronischen Residuen subcutan verlaufender Kokkeninfectionen, furunkularer und septischer Hauterkrankungen sind meist bedingt durch das alleinige, isolirte Auftreten, durch die Anamnese, durch den Gesamthabitus des Kranken, die frischere Granulationsbildung oder die profuse Eitersecretion zu erkennen und ordnen sich therapeutisch den oben bei den panaritienalen Affectionen gegebenen Principien unter.

Die Tuberculose der Haut tritt uns im Bereiche der Hand in mannigfaltigem Wechsel des Krankheitsbildes entgegen. Das Summum von Hand und Fingern ist bei der Localisation bevorzugt. Wir sehen die einfachen, die trockenen, schülfernden, durch ihre langsame Entwicklung oder den schon langen Bestand charakterisirten, later Entzündungserscheinungen ermangelnden, flachen, bräunlichen Infiltrate häufig gepaart mit einzelnen Knötchenbildungen in Nachbarschaft; oder die lupöse Infection ergreift diffus Hand- und Fingerrücken, bewirkt teigige Schwellung, derbere Infiltrate mit mehrerer Bildung kleiner oder grösserer, meist oberflächlicher Geschwüre; dem Grunde der Geschwüre lassen sich die unreinen, zum Theil eitrigen, milchgrauen, anämischen Granulationen unterscheiden.

Oder endlich die Tuberculose manifestirt sich in Gestalt markstück- bis thalergrosser tiefer Geschwüre mit zernagten unterminirten Rändern, unebenem Geschwürsgrund, welche bei Vernachlässigung speckigen Belag, unter reinigenden Verbänden sehr geringe Secretion zeigen.

Diese Lupusform gewinnt eine besondere chirurgische Bedeutung,

Fig. 213.



Lupöse Verkrüppelung; Extensions- und Ulnarinflexionscontractur des 3. bis 5. Fingers.  
Leipziger Universitäts-Poliklinik (Friedrich).

Fig. 214.



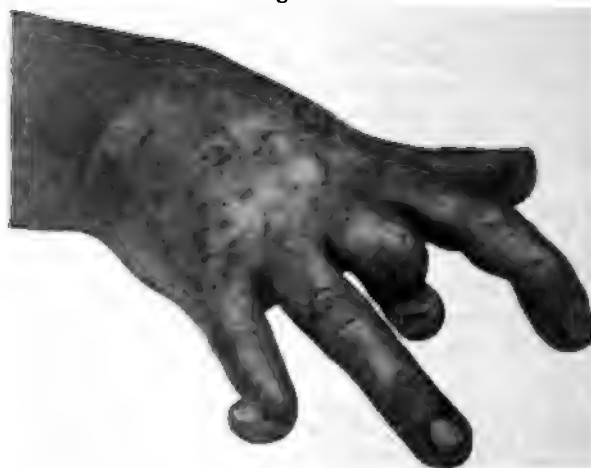

Lupus mutilans. (v. Bruns'sche Klinik.)

wenn Ulceration und Narbenbildung zu Contractur und Verstümmelung der Finger führen. Man kann geradezu von einem *Lupus mutilans* reden. Während Langenbeck den von ihm auf dem 14. Chirurgencongress demonstrirten Fall als den einzigen von ihm beobachteten bezeichnet, Doutrelepon über eine grössere Häufigkeit des Vorkommens in den Rheinlanden berichtet, konnte Küttner aus der Bruns'schen Klinik aus einer sich über 40 Jahre erstreckenden



Journaldurchsicht unter überhaupt nur 19 Lupusfällen an der Hand 10mal Contracturbildungen und tiefgreifende Zerstörungen feststellen. Wir selbst konnten trotz der enormen Häufigkeit der Haut-, Knochen- und Gelenktuberculose hier zu Lande unter unserem grossen Leipziger Material nur 3 Fälle ausgesprochener „lupöser Verkrüppelung“ ausfindig machen (s. Fig. 213 u. 214).

Da der Lupus primär und in der Hauptsache auch im weiteren Verlaufe auf dem Rücken von Hand und Fingern zur Entstehung und Aus-

Fig. 215.



Tuberculosis verrucosa. (v. Bruns'sche Klinik.)

breitung gelangt, so entwickeln sich ausnahmslos Hyperextensions-contracturen über den Metacarpophalangealgelenken, eventuell mit secundärer Subluxation in diesen Gelenken. Die Sehnen bleiben dabei wohl immer annähernd oder ganz intact, während die Narbenbildung der Haut die Contractur bedingt. Die in der Folge an den Gelenken sich entwickelnden entzündlichen Veränderungen sind nicht lupöser Natur, sondern Deformierungsvorgänge zufolge der Inaktivität; doch vollständige knöcherne Ankylosen können sich etabliren. Nicht selten finden wir lupöse Veränderungen in der Nachbarschaft einbezogener Knochennarben an Phalangen oder Mittelhandknochen oder dem Bereich entsprechenden Fisteln. Bei allen den genannten Formen pflegen der Gesammthabitus der Kranken, die Häufigkeit des Auftretens im jugendlichen, besonders kindlichen Alter, sowie Multicicilität verdächtiger Erkrankungen am übrigen Körper die Diagnose zu stützen.

Anders steht es mit den Fällen, wo die Summirung anamnestischer Daten des Krankheitsverlaufes und des Befundes auf eine unmittelbare Infection von aussen hinweist. Hier sehen wir relativ häufig die verrucöse oder hypertrophische Form der Hauttuberculose (Fig. 215):

Bei warzenähnlichen Bildungen gibt sich die lebhafteste Epithelproliferation eines sonst gesunden Organismus kund oder nach erfolgter partieller Ulceration des cutanen Zellgewebes bleibt von der Oberhaut eine Brücke über ein Gitterwerk von mehreren Strängen zurück, welche sich mit der Hand abheben lassen. Als Ausgangspunkt solcher Processe konnten wir einmal den Schnitt mit einem Glassplitter, einmal den Biss einer Ratte und 5mal die Berufsschädigung der Fleischer durch den Umgang

mit perlentigigen Flecken annähernd einwandfrei erweisen. Eine für Aerzte und Anatomen einer spezifische Infection von aussen stellt der unter Warzenform meist sich entwickelnde Leichentuberkel dar.

Ein ganz besonderes Interesse war uns ein Kranker, der im Anschluss an einen Typhus abdominalis eine kleine Ulceration an dem Daumen seiner linken Hand bekam. Die Ulceration hatte nach an Umfang zugenommen, und als der Kranke in unsere Behandlung kam zeigte er eine palpatorisch geradezu überragend schöne Infiltration aller dem Daumenbereich zugehörigen Lymphstränge sowie des Hauptstranges am Unterarm aufwärts bis zur Axilla mit perlentigiger Einschaltung zahlreicher kleiner kirschkern- bis bohnengrosser Lymphdrüsen. Die Totalauschälung dieser jungen tuberculösen Lymphangitis schien mir bei der Bösheit des Verlaufes und dem sonstigen Freisein von Tuberculose, ebenso wie die Abtragung des als Primärherd vermutheten tuberculösen Daumenulcus indicirt, und wurden Flora und tuberculöse Lymphbahnen in einer Sitzung mit Einschluss aller verdächtigen Axillardrüsen exstirpirt. Der Kranke ist seitdem geheilt und frei von Tuberculose geblieben. Die mikroskopische Untersuchung und Impfnachprüfung des verdächtigen Präparates ergab an allen Schnitten der excidirten Lymphbahnen die ausgesprochenen Anhaltspunkte der tuberculösen Infection: Riesenzellen, kleinzellige Tuberkel oder solche mit centraler Verkäsung und positivem Impfausfall im Meerschweinchen.

In der Pathogenese des tuberculoseverdächtigen Gewebes schätzen wir auch bei den tuberculösen Hautaffectionen der Hand, bei strittiger Diagnose, den wichtigsten, ja ausschlaggebenden Factor. Trotz geradezu planmässiger Controle aller in unserem Universitätsinstitut excidirten Gewebetheile ist es uns doch hier und da begegnet, dass wir den ersten Anfang solcher tuberculöser Veränderungen der Haut erst durch das Mikroskop absolut sicherstellen konnten. Ist auch in neuerer Zeit die diagnostische Bewertung der Riesenzellen eine andere gegen früher geworden, so lässt doch die Zusammenfassung der einzelnen Theile des Befundes die Art der Infiltration, die Bildung echter Tuberkel mit hier und da sich zeigender centraler Nekrose, die Massenhaftigkeit und Form der Riesenzellen kaum je im Stich.

Wir freuen uns, constatiren zu können, dass in neuerer Zeit auch immer mehr Dermatologen (Lang u. A.) der radicalen Behandlung des Lupus das Wort reden. Getreu dem Grundsatz: wo immer die Tuberculose mit dem Messer leicht erreichbar und ohne schwere Funktionsstörung entfernbar ist, ist sie Domäne der Chirurgie, — empfehlen wir die Excision der lupösen Partien und folgende Transplantation nach Thiersch, oder Ersatz des Defectes durch Bedeckung mit gestielten oder ungestielten Hautlappen. Nach sorgfältiger Excision alles Lupösen im Gesunden, wie wenn eine bösartige Neubildung zu entfernen sei, unter Vermeidung jeglicher Neuaufimpfung tuberculösen Materials auf den Wundboden, wird die Wundfläche möglichst breit auseinandergezogen, die Finger in Flexion auf entsprechende Schiene fixirt und nunmehr auf das Wundgebiet mit Raumüberschuss transplantiert. Durch so breite Anlage der Epithelaufpflanzung beugt man unerwünscht weitgehender Schrumpfung im Transplantationsbereich vor. Auch die Bildung und Bedeckung mit ungestielten Coriumlappen, wie sie neuerdings Krause befürwortet, hat uns treffliche Resultate ergeben.

Hiermit soll ganz und gar nicht in Abrede gestellt werden, dass mit Salbenverbänden und anderen für den Lupus beliebten Behandlungsmethoden Heilung erzielt werden kann. Doch sind es nur ganz vereinzelte Fälle, wo es, was man uns als durch solche Maassnahmen geheilten Lupus vorführte, wirklich ein im mikroskopischen Sinne geheilter Lupus war. Spätere Recidive gaben der Skepsis fast ausnahmslos Recht.

Auch unter den neuerdings so vielfach zur Behandlung des Lupus empfohlenen Kathodenstrahlen haben wir Heilung nicht zu Stande kommen sehen. Wir gestehen uns hierüber gleichwohl ein Urtheil nicht zu, da das Maass eigener Erfahrung zu gering ist. Trotz starker Verbrennung der Haut, bleibender Kupferröthung, wie nach stärkster Insolation, trotz energischer Durchführung des Verfahrens durch mehrere Monate haben wir zwar an unseren Kranken die Thatsache zu verzeichnen, dass die Lupuspartien wie sonst gut gepflegte Lupushaut sich ausnehmen, dass aber in Heilung, wie gesagt, nicht die Rede sein kann.

Nur bei den bereits vorhandenen lupösen Verkrüppelungen haben wir Palliativmittel, Salbenverbände verwendet; oder wir empfehlen bei hochgradiger Schmerzempfindlichkeit Exarticulation des verkrüppelten Fingers. Auf nicht chirurgische Einzelheiten der Lupusbehandlung einzugehen, kann nicht Aufgabe dieser Zeilen sein.

Die luetischen Affectionen sind entweder solche des Primäraffekts, wie oben geschildert, oder sie zeigen sich in Form rhagadenförmlicher, speckig belegter, zu chronischen Paronychien auswachsender Läsionen im Nagelbereich oder in den Interdigitalfalten. Relativ seltener sind die gummösen, flach sich vorwölbenden, leicht bräunlich umgürteten, schmerzlosen, auf der Unterlage meist verschieblichen cutanen luetischen Infiltrate.

Bei der zuerst von Lücke als Dactylitis syphilitica bezeichneten Fingererkrankung der tertiären Periode handelt es sich um eine diffuse, annähernd gleichmässige Verdickung mehrerer Phalangen, welche gleichzeitig mehrerer Finger, welche alle Fältelungen der Haut verstreichen lässt. Diese Form schreitet über die Gelenke hinweg und betheiligt sie mit an der Erkrankung. Dabei pflegt die Haut keine ins Bräunliche, Kupferige gehende Röthung zu zeigen, gleichmässig sehr prall, kautschukartig gespannt und von kautschukähnlicher Consistenz, die Krankheitsregion selbst fast absolut schmerzlos zu sein. Während der Process die Kapselmasse der Gelenke ein- oder mehrseitig miterfasst, bleibt die Bewegung der Gelenkflächen gegen einander meist crepitationslos activ erhalten. Gerade dieser Umstand lässt immer an die relative Gutartigkeit denken lassen und entscheidet bei längerer Beobachtung gegen den Tuberculoseverdacht.

Die Psoriasis luetica palmaris endlich erfreut sich längst allgemein anerkannter diagnostischer Werthung. Auch luetischen Geschwüren entspricht dem Product gummösen Zerfalls, mit weichen, elastisch sich anfühlenden, scharf gezackten, die Haut lochartig ausschneidenden Veränderungen begegnet man am Handrücken ab und zu.

Wir hatten oben unter dem Abschnitte „Besonders wichtige Nachwirkungen von Verletzungen“ schon einiger im Wesentlichen trophischer Störungen (der Glossy skin, Glanzfinger, Muskelatrophien) gedacht. Hier seien einige seltenere und schwerere Störungen trophischer Art

eingereicht, bei welchen die Geschwürsbildung bzw. Gangrän Vordergrund des chirurgischen Interesses steht.

Die einfachste und ihrer Genese nach durchsichtigste Form trophischer Nekrosen und Geschwürsbildungen, namentlich an Volarflächen der Finger, sehen wir nach Verletzungen periphe-

Fig. 216.



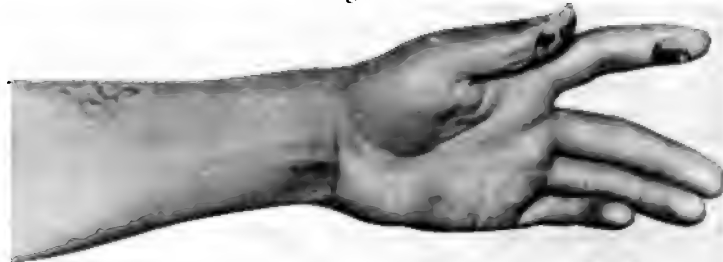

Trophische Störungen an Daumen und Zeigefinger nach Medianus-Stichverletzung. Leipziger Universitäts-Poliklinik (Friedrich).

Nerven. Erfolgt deren Durchtrennung nach Abgabe ihrer letzten Muskeläste, so kommen naturgemäss ausschliesslich anästhetische, namentlich motorisch-functionelle Störungen zu Stande. Es ist nun chara-

Fig. 217.



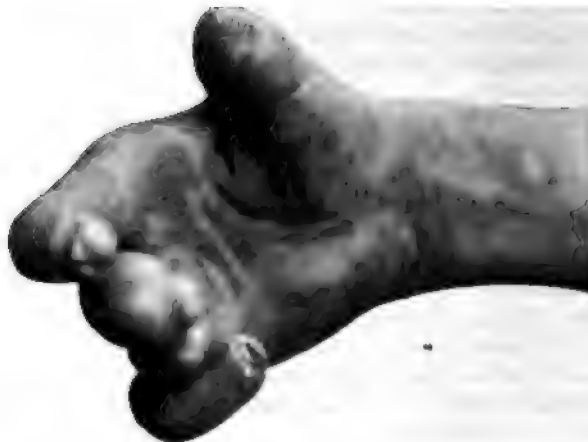

Mutilatio manus bei Syringomyelie. (v. Bruns'sche Klinik.)

teristisch für die im Anschluss an solche Verletzungen sich etablirende Gangränen, dass sie sich sehr oft an den durch den Fingerring am stärksten engagierten Fingerhautpartien localisiren.

Wir haben im Laufe der letzten 4 Jahre 5mal Nervendurchtrennungen durch Stich mit secundären trophischen Veränderungen zu beobachten gehabt; 4mal betrafen sie den Medianus, 1mal den Ulnaris. In letzterem Falle entstand durch Verbrennung infolge Anästhesie ein Geschwür über dem kleinen Fingerballen; den Medianusverletzungen aber war ausnahmslos die Beugefläche der Endphalanx von Daumen, Index und Mittelfinger betroffen, also immer Abschnitte, die

er beim Fassen besonders ausgesetzt waren. Bei einem der Verletzten konnten wir sehr schön sehen, mit welchem Kraftaufgebot, geradezu krampfhaft er sonst so viel geführten Schreibgriffel zu halten sich bemühte, immer erneut Druck erhöhend, weil er des Gefühls für das Halten verlustig gegangen war.

Bei derartigen Fällen drängt sich die Annahme auf, dass so isirte „trophische Geschwüre“ geradezu als Decubital-

Fig. 218.



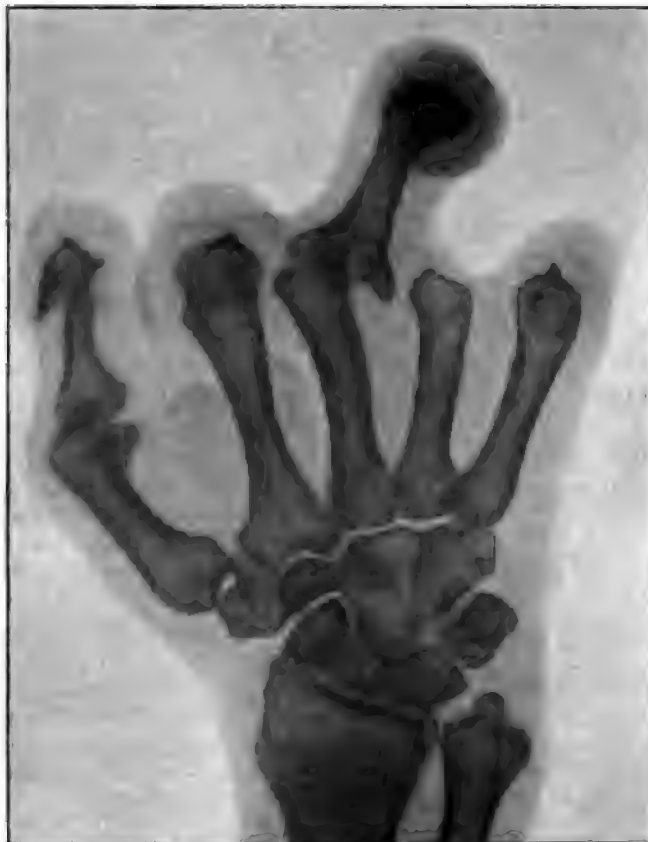

Mutilatio manus bei Syringomyelie. (v. Bruns'sche Klinik.)

chwüre aufgefasst werden dürfen. Nerven-naht, nicht zu spät . erfolgter Verletzung ausgeführt, schafft volle Reparation.

Wir gedenken ferner der schweren trophischen Störungen und durch die Anästhesie geförderten panaritischen und phlegmonösen ankungen des cutanen Zellgewebes an Hand und Fingern bei ingomyelie und Lepra; weiter unten (s. chron. Affectionen der chen) werden wir noch die durch sie gesetzten Störungen von chen und Gelenken kurzer Besprechung zu unterziehen haben. Bei gliomatösen Formen (Morvan'sche Krankheit) weisen uns bisweilen reifende Narben oder Defecte auf die mehrfach schon voraus-  
 andbuch der praktischen Chirurgie. IV.

geprägten analogen Erkrankungen hin: die meist vollkommene Anästhesie des Entzündungs- und Eiterungsgebietes, oft die gleichzeitig nachweisbaren knolligen Auftreibungen der Gelenke, die Missgestaltungen Atrophica oder Defecta an den Phalangen, endlich die Untersuchung auf Temperatursinnstörungen und Muskelatrophien der betreffenden Gliedmassen ergaben immer den centralen Krankheitssitz erweisen liessen. In 4 Fällen eigener Beobachtung sahen wir solche phlegmonöse Affektionen bei Syringomyelie zwischen dem 21. und 48. Lebensjahre. Immer erinnerte die Schwellung im Entzündungsbereich an elephantiastische Hautveränderungen geringen Grades; meist trat sie rasch circulär auf und zeichnete sich bei torpidem Verlauf der örtlichen Erkrankungen durch anhaltende hohe Temperaturanstiege aus, ohne dass die betroffenen Kranken durch letztere wesentlich mitgenommen worden wären. Die Kranken schleppen sich vielmehr oft lange mit ihren Panaritien herum, weil die Gebrauchsstörung dank der vorhandenen Analgesie eine verhältnissmässig geringe zu sein pflegt.

Die therapeutischen Maassnahmen unterscheiden sich nur insofern von den sonstigen, bei analogen Erkrankungen anzuwendenden, als man sich bei der Verstümmelung der Finger hier und da zwecks Coupirung des Processes leichter zur Abnahme eines Fingertheils oder Fingers entschliessen wird.

Eine ausserordentlich grosse symptomatische Verwandtschaft können im Bereich der Hand Syringomyelie und Lepra zeigen.

Es hat nicht an Autoren gefehlt (Zambako Pascha), welche die Ansicht vertreten, dass die Syringomyelie, wenigstens in der grössten Zahl der zu beobachtenden Fälle, nicht als Krankheit sui generis, sondern als verkappte Lepra aufzufassen sei. Und in der That hat sich manche Syringomyelie bei genauer Untersuchung auf Lepra zurückführen lassen. Mit Recht wird jedoch von Lähr (Jolly's Klinik) in differentialdiagnostischer Hinsicht die Regellosigkeit und Multiplicität bei Lepra (Rumpf, Gesicht, Extremitäten) gegenüber der Umschriebenheit in der Gestaltung des Syringomyelie-Krankheitsbildes hervorgehoben, wo, entsprechend der Erkrankung in den dorsocervicalen Segmenten des Rückenmarks, die oberen Extremitäten fast ausnahmslos zuerst ergriffen zu sein pflegen. Die im Verlaufe der Lepra meist acut auftretenden und dann deformirenden Gelenkschwellungen sind fast immer schmerzhaft, die gliomatösen schmerzlos. Entzündungen, Panaritien, Knochenatrophien, Verstümmelungen können bei beiden sehr ähnlich und schmerzlos zu Stande kommen, Hyphidrosis bei Lepra, Hyperhidrosis meist bei Syringomyelie (Lähr) vorhanden sein. Beiden sind atrophische Muskelparesen eigen: bei Lepra die der kleinen Handmuskeln, bei Syringomyelie besonders Vorderarm-, ja Schulternervengebiet (scapulo-humeraler Typus); lepröse Atrophie im Gebiet der Hautanästhesie, Syringomyelie bisweilen gekreuzt.

Für den Chirurgen kommen vorwiegend die, zum Theil ebenfalls unter Analgesie verlaufenden, panaritienalen und lymphangitischen Prozesse bei der Lepra in Betracht. Sie schliessen sich meist an lepröse Geschwürsbildung an, welche durch ihren indolenten Charakter, die mässige dünne Secretion, Zubeilung und erneuten Zerfall, späteres Tiefergreifen auf den Knochen, mit Sequestrirung, ausgezeichnet sind und so allmählig zum Verlust nicht nur einzelner Phalangen, sondern der Finger, ja der ganzen Hand führen können (Lepra mutilans). Oder es erfolgt ein Gewebsschwund unter kaum merklichen Entzün-



lungerscheinungen, welcher den gleichen mutilirenden Ausgang herbeiführt. Man hat dann nicht nur von Atrophie, sondern geradezu von Consumption der Phalangealknochen gesprochen (Bälz). Oder endlich kommt es an einzelnen Stellen zu mumificirendem oder feuchtem Brand (Kaposi).

Die seltenen Affectionen der symmetrischen Gangrän Raynaud's sowie des Mutterkornbrands (Ergotismus) haben nur ein relativ geringes chirurgisches Interesse, so problemreich auch die Deutung ihrer Genese um Theil noch ist.

Was französische Autoren (Ball, Hallopeau, Lépigne) als Sklerodaktylie beschrieben haben, möchte Kaposi nicht als eine besondere Form gegenüber dem ersten Stadium des Sklerems mit Verdickungen (Sclerema levatum) aufgefasst wissen, sondern nur als das 2. Stadium der Sklerodermie (Sclerema atrophicans). Hierbei verdünnt sich die Fingerhaut, wird pergamentartig, rothglänzend, gesprickelt pigmentirt, aufs höchste gespannt und fixirt. Das ganze subcutane Fettpolster schwindet, die Haut ist, wie eine bis an die Grenze der Elasticität gespannte Gummimembran, dem darunterliegenden Knochen förmlich angelöthet. Es kommt zu Defect, Geschwürsbildung, Gangrän. In diesem Stadium ist Rückbildung ausgeschlossen. Exarticulationen der betroffenen Finger befreien die Kranken von ihrem schmerzhaften Leiden, vorausgesetzt, dass es auf Finger oder Hand beschränkt ist.

Die präsenile und senile Gangrän kommen an Hand und Fingern ungleich viel seltener als an Zehen und Fuss zur Beobachtung. Sie können auch an der oberen Extremität durch nervöse und circulatorische Prodromen signalisirt sein: bis zu starkem Schmerz sich steigendes Kribbeln, Kältegefühl und eine gewisse Starre gegenüber activen Bewegungen. Nach länger andauernder Ischämie treten bei Anästhesie und unter starken Schmerzen kleine Bläschen serös-eitrigem Inhalt auf, an deren Bildung sich Mumification anschliesst, mit dem Ausgang in totale Nekrose einer oder mehrerer Phalangen.

Meist ist das, was man als spontane Gangrän bezeichnet, die Folge hyaliner Thrombose (v. Recklinghausen) oder einer Embolie in Gewebsabschnitten bis dahin normaler Circulation, während die Gangraena senilis ausnahmslos mit Arteriosklerose zusammenhängt und allmählich entwickelnde circulatorische Störungen im Gefolge hat. Das von Winiwarter gezeichnete Bild obliterirender Endarteriitis mit folgender Gangrän, wobei eine primäre Wucherung der Gefässintima vorliege, ward von v. Zöge-Manteuffel und dessen Schüler Weiss in dem Sinne gedeutet, dass die zum Gefässverschluss führende Gewebsmasse aus der Organisation von Thromben hervorgehe, welche autochthon auf dem Boden der durch die Sklerose gesetzten Wandveränderungen der Gefässe entstanden seien. Bunge hat sich auf Grund von an der v. Eiselsberg'schen Klinik angestellten Untersuchungen mehr auf die Seite v. Zöge-Manteuffel's gestellt, insofern auch er in diffus oder circumscrip auftretenden sklerotischen Wucherungen der Intima und den hinter den durch sie gesetzten Stenosirungen sich entwickelnden aufsteigenden Thrombosen das Wesentliche des Erkrankungsprocesses sieht. Sind auch diese Gefässveränderungen vorwiegend für die unteren Extremitäten von lebenswichtiger Bedeutung, so ist ihre Erwähnung für die Beurtheilung analoger Affectionen an den Fingern unumgänglich.

Von grosser praktischer Bedeutung sind die auf dem Boden des Diabetes sich auch an Hand und Fingern entwickelnden, meist rasche

Ausdehnung gewinnenden Gangränen und Nekrosen. Geringe Verletzungen, welche eine Keimansiedelung ermöglichen, namentlich kleine, kaum beachtete Riss- oder Quetschwunden werden die Ausgangspunkte für weit und tief reichenden Gewebszerfall. Wir müssen diese phlegmonös-nekrotisirende, an der Hand häufigere Form der Gangrän von der ohne jegliche Verletzung sich einleitenden diabetischen Gangrän, wo vermuthlich ähnlich der präsenilen Gangrän bedeutungsvolle Gefässveränderungen vorliegen, scheiden.

Für die phlegmonöse diabetische Nekrose haben König und Kraske dargethan, dass zur Causa interna des Diabetes immer die Causa externa eingewanderter Bacterien hinzukommen müsse. Neuere Unter-

Fig. 219.



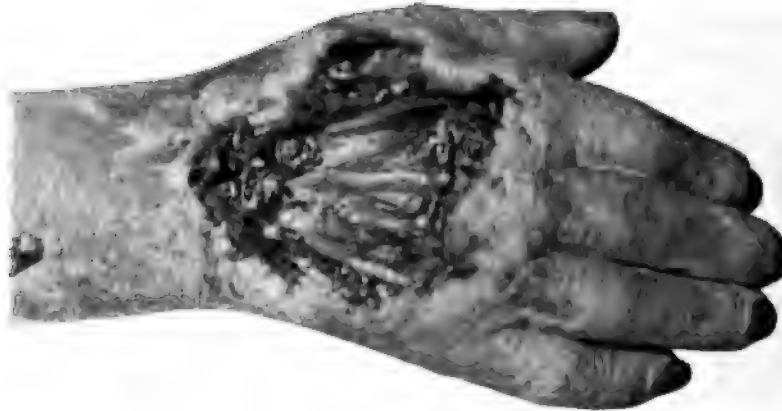

Gangraena diabetica des Handrückens  
Leipziger Chir. Universitäts-Poliklinik (Friedrich).

suchungen (v. Noorden, Naunyn, Gross u. A. für den Carbunkel — wir selbst haben in einer nicht unbeträchtlichen Zahl von Fällen die bacteriologische Controlle geübt - -) bestätigen diese These und thun dar, dass immer pyogene Kokken, fast ausnahmslos der *Staphylococcus aureus* (seltener der *albus*) die diabetischen foudroyant nekrotisirenden Phlegmonen einleiten.

Während die trockene, vielleicht mit durch arteriosklerotische Gefässveränderungen zu Stande kommende diabetische Brandform pergamentartige Schorfe liefert, erinnert die entzündliche Nekrose an die durch die alte Wiener Aetzpasta erzeugte gelatinös-käsige, glänzend weisse Gewebsnekrose. Naunyn hat bei einem 70jährigen Herrn dem Mal perforant ähnliche Geschwüre mit scharfem Rande und speckigem Grunde am rechten Zeige- und Kleinfinger diabetischer Genese zugeschrieben; die Geschwüre wurden nach 11 Monaten geheilt gefunden.

Gross, der neuerdings die diabetische Gangrän einer fleissigen monographischen Bearbeitung unterzogen hat, hat eine Zusammenstellung von 49 Fällen sogenannter idiopathischer Gangrän bei 50 Fällen entzündlicher Nekrosen an den Extremitäten verzeichnen können. Von letzteren entfielen 35 auf die unteren, 15 auf die oberen Extremitäten. Wichtig ist, dass bei 36 von den erwähnten 50 Fällen entzündlicher Nekrosen der Diabetes latent war. Das Alter schwankte zwischen 28 und 73 Jahren, der Procentgehalt an Zucker zwischen 0 und 10 Procent.

Während die idiopathischen Brandformen vorwiegend an den distalen Extremitätenabschnitten, den Fingerkuppen beginnen, finden sich die entzündlichen diabetischen Nekrosen im ganzen Handbereich, je nach dem Sitze der ätiologisch wichtigen kleinen Verletzung localisirt.

Wir geben nebenstehend das Bild einer vom ersten Beginn an genau beobachteten acuten diabetischen (6,7 Procent Zucker) entzündlichen Nekrose am Handrücken wieder, welche innerhalb 6 Tagen die Extensorensehnen in grosser Ausdehnung von ihrer Cutisdecke entblösste und zum Theil noch mit in den Bereich der Nekrose zog, dann zum Stehen kam und, ohne radicale chirurgische Maassnahmen, in Heilung ausging.

Trotz des von J. Hutchinson (1884) gemachten Vorschlags, in allen Fällen seniler und diabetischer Gangrän hoch (Schultergelenk) zu amputiren, und trotz der erneuten, ähnlich lautenden Forderung L. Heidenhain's (1891) (für die unteren Extremitäten) dürfen wir wohl die von F. König (1887) präcisirte Indicationsstellung für das chirurgische Vorgehen als die gegenwärtig von deutschen Chirurgen vorwiegend adoptirte hinstellen: Individualisirung von Fall zu Fall und Umgestaltung der septischen Nekrosen in möglichst aseptische Wundgebiete. Bei Phlegmonenbildung ist zu spalten, das Nekrotische so weit wie möglich ohne neue Läsion noch intacten Gewebes zu entfernen. Wo jedoch trotz antidiabetischer und sachgemässer localer Behandlung die Gangrän fortschreitet, das Allgemeinbefinden sich zusehends verschlechtert, da ist als lebensrettender Eingriff hoch im Gesunden zu amputiren. Wir fügen hinzu, unter Vermeidung der Narkose (Coma diabeticum!), unter Zusammenwirken von Morphium und örtlicher Anästhesie. Noch sei die uns gewordene Erfahrung eingereiht, dass das Maass des Zuckergehaltes eine Entscheidung für die Zeitbestimmung und den Umfang operativer Eingriffe nicht abgibt, aber unter allen Umständen ihr die Energie antidiabetischer Diät anzupassen ist.

Wir wollen hier noch einer artificiellen, medicamentösen Brandform gedenken, welche dem Aerzte- und Volksglauben an die Allmacht der Carbolsäure ihr immer erneutes, noch keineswegs in Abnahme begriffenes Vorkommen verdankt. Die Thatsache der Verabfolgung von Carbolsäurelösungen im Handverkauf ohne ärztliche Verordnung einerseits, diejenige unbestimmter ärztlicher Angaben für die Verwendung, oder Unwissenheit und Nichtverstehen seitens der Kranken andererseits sind für die Entstehung der Carbolgangrän verantwortlich zu machen. Nach einer Zusammenstellung Honsell's aus dem Jahre 1897, welche jedoch nur 48 Fälle umfasst — wir allein könnten jährlich wenigstens 4—5 neue Fälle liefern — betrug die Concentration der verwandten Carbollösungen in 30 Fällen 1—5 Procent, in 13 Fällen handelte es sich um concentrirtere Lösungen. Es ist von besonderer praktischer Wichtigkeit, zu wissen, dass schon nach 24stündiger Einwirkung einer nur 1procentigen Lösung (Fall Nr. 46 von Bruns, Fall von Péraire), sowie nach 12 Stunden einer 2procentigen Lösung (Fall Lévai's), und 3—4 Stunden einer höher procentigen (Fall Kortüm's) die Gangrän vollendet sein kann.

Ohne die verschiedenen Deutungsversuche der Pathogenese der Carbolgangrän hier einer Besprechung oder Kritik unterziehen zu können (Kor-

tüm betrachtete sie als neuroparalytischen Ursprungs), darf nach unserer Auffassung die Erklärung Frankensburger's am meisten Berücksichtigung beanspruchen: die Epidermis wird zerstört, das Unterhautzellgewebe zeigt beträchtliche Transsudation, der Inhalt von Lymph- und Blutgefässen gerinnt; Gefäßstromeose leitet die Gangrän ein. Dass die Gesamtwirkung keine für die Carbolsäure spezifische ist, sondern auch unter dem Einflusse von Mineralsäuren analoge Veränderungen gesetzt werden können, liegt nahe und ist durch die Versuche Lévai's und Honsell's sehr wahrscheinlich gemacht.

Der Eintritt der gefahrdrohenden Veränderungen macht sich dem Kranken wenig bemerkbar: Kribbeln und Parästhesien führen rascher oder langsamer in ein Stadium der Anästhesie hinüber. Während der Kranke das erstere als Ausdruck des Heilvorgangs betrachtet, täuscht ihn

Fig. 220.



Demarcationsstumpf des Zeigefingers nach Gangraena carbolica.  
Leipziger Chir. Universitäts-Poliklinik (Friedrich).

das letztere über die Gefahr hinweg. Eine dumpfe Schmerzempfindung drängt dann vielleicht erst wieder zum Wechsel des bis dahin so schön schmerzstillenden Verbandes: der Finger ist gelblich-weiss oder gar schon bräunlich, steif, kühl, gefühllos; die Gangrän ist vollendet. Dass dabei individuelle Disposition eine gewisse Rolle spielt, ist uns nach vielfachen diesbezüglichen Erfahrungen doch ebenso wahrscheinlich, wie wir das „Nichtvertragen“ der Carbollösungen des Einen gegenüber der durch sie bedingten geringen Belästigung Anderer noch aus der Zeit des Carbolgebrauchs in der Wundbehandlung in der Erinnerung haben.

Abwarten der Demarcation, Exarticulation oder Amputation sind die einzigen in Betracht kommenden Massnahmen.

#### Literatur.

*Leaener*, Lehrbuch der Haut- und Geschlechtskrankheiten. 9. Aufl. — *M. Kapost*, Pathologie und Therapie der Hautkrankheiten. Berlin u. Wien 1899. — *J. Heller*, Die Krankheiten der Nägel. Berlin 1900. — *Folgt*, Die chirurgischen Krankheiten der oberen Extremitäten. Deutsche Chir. Stuttgart 1881.

**Tuberculose:** P. Götterbock, Ueber lupöse Verkrümmungen der Finger. *Virch. Arch.* Bd. 53 n. 24. — Karg, Leichentuberkel. *Centralbl. f. Chir.* 1885. — Riehl, *Centralbl. f. Chir.* 1889. — Hahn, Ueber den Lupus der Extremitäten. *Arch. f. Dermatologie u. Syphilis* Bd. 22, 1890. — G. Cramm, Ueber Inoculationslupus. *Brunn's Beitr. z. klin. Chir.* Bd. 10. — A. v. Winiwarter, Die chirurgischen Krankheiten der Hand und des Zellgewebes. *Deutsche Chir.* Bd. 25. — Köttnner, Ueber den Lupus der Finger und Zehen. *Brunn's Beitr. z. klin. Chir.* Bd. 18. — Jordan, Ueber Tuberculose der Lymphgefässe der Extremitäten. *Ebenda* Bd. 19 u. 20.

**Arteriosklerotische Gangrän:** Friedländer, Ueber Arteritis obliterans. *Centralbl. f. die med. Wissenschaften* 1876, Nr. 4. — v. Winiwarter, Ueber eine eigenthümliche Form der Endarteritis und Endophlebitis mit Gangrän des Fusses. *Arch. f. klin. Chir.* Bd. 28, S. 202. — v. Züge-Mantwigel, Ueber angiosklerotische Gangrän. *Ebenda* Bd. 43, S. 569. — Weiss, Untersuchungen über die spontane Gangrän der Extremitäten und ihre Abhängigkeit von Gefässerkrankungen. *Deutsche Zeitschr. f. Chir.* Bd. 40, 1895.

**Diabetes-Gangrän:** Roser, Diabetes und Sepsis. *Deutsche med. Wochenschr.* 1890. — Kraske, *Centralbl. f. Chir.* 1881. — J. Hutchinson, *Medico-chirurgic. Transact.* Vol. 67, Serie II, Vol. 49, 1881. — Kömig, Zur Revision der Lehre über die Vornahme grosser Operationen bei diabetischem Brand. *Centralbl. f. Chir.* 1887. — Nannyn, Der Diabetes mellitus. *Nothnagel's Spec. Path. u. Ther.* Wien 1888. — Gross, Ueber Gangrän bei Diabetes mellitus. Berlin 1900.

**Carbolgangrän:** Tillaruz, *Bullet. génér. de Thérap.* 1871. — Kortüm, *Internat. klin. Rundschau* 1888. — Lérat, *Fester med.-chir. Presse* 1897. — Péral, Gangrène du médus causée par l'acide phénique. *Bull. de la soc. anat. de Paris*, T. X. — Honsell, Ueber Carbolgangrän. *Brunn's Beitr. z. klin. Chir.* Bd. 19, S. 623 ff.

**Syngomyelie und Lepra,** siehe die unter den neuropathischen Knochen- und Gelenkerkrankungen aufgeführte Literatur, sowie: Zamboni Pascha, *Annales de Dermatologie et Syphilis* III, 1893. — Schultze, Zur Kenntniss der Lepra. *Deutsches Arch. f. klin. Med.* Bd. 43. — Lühr, Lepra und Syngomyelie. *Berliner klin. Wochenschr.* 1897.

## II. Erkrankungen der Sehnenscheiden und Schleimbüchel an Hand und Fingern.

Aus diagnostisch praktischen Gründen waren die acuten Entzündungen und Eiterungen der Sehnenscheiden an Hand und Fingern unter dem Abschnitt der panaritischen Erkrankungen eingehend abgehandelt worden. Wir verweisen daher betreffs der acuten entzündlichen Prozesse traumatisch-infectiöser Genese auf die obigen Erörterungen.

Als acute nicht infectiöse Tendovaginitis bezeichnen wir einen Zustand in den Scheiden der Strecksehnen des Daumens, welcher mit Crepitation beim Bewegungsspiel der Sehnen (Tendovagin. crepitans) einhergeht. Er ist das Ergebniss traumatischer Einwirkung oder die Folge von „Ueberanstrengung“ der Hand und Finger. Bei den Frauen der arbeitenden Classe sehen wir die Affection häufig (Wäscherinnen, Scheuerfrauen); unter den männlichen Berufen sind Tischler, Zimmerleute, Schlosser besonders bevorzugt.

Die Erkrankung charakterisirt sich durch eine dem Verlaufe der Strecksehnen des Daumens entsprechende Schwellung, welche oft in eine solche der zugehörigen Muskeln selbst überzugehen scheint. Synoviale Auflockerungen, dünnfaserige, fibrinöse Beschläge lösen bei der Bewegung der Sehnen das Symptom des Knarrens und Knirschens aus, dem die Affection ihre Bezeichnung verdankt. Ruhigstellung durch wenige Tage führt meist die Heilung oder wenigstens Schmerznachlass unmittelbar herbei; bei weiterer Behinderung pflegen Massage und Wiederaufnahme der Bewegungen die besten Dienste zu leisten.

Nächst dieser häufigsten traumatischen Sehnenscheidenerkrankung ist noch der Blutergüsse bei Contusionen der Handwurzel und beim Radiusbruch in die grosse volare Sehnenscheide unter dem Lig. carpi transv., derjenigen in die gemeinsame Extensorenscheide, sowie in diejenige der Extensores carpi radiales zu gedenken. Sie können durch

Spannung grossen Schmerz erzeugen, durch Beengung der Sehnenbewegung Functionsstörung bedingen. Ihre Gestaltung passt sich naturgemäss an Lage und Ausdehnung der betroffenen Sehnenscheiden an. Häufig sehen wir traumatisch-seröse Ergüsse auch im späteren Verlaufe einer Verletzung: so in der gemeinsamen Flexorensehnenscheidentasche bei mit Dislocation geheiltem Radiusbruch, wobei die Sehnen die Fracturstelle nach Art eines Hypomochlions zu passiren haben und hierdauerndem Druck bei Bewegung ausgesetzt sind. Ferner sehen wir

Fig. 221.



Tuberculosis vaginae tendin. indicis sin. Leipziger Universitäts-Poliklinik (Friedrich).

solche Ergüsse bei Traumen, welche die Sehnen subcutan erlitten haben, und welchen Sehnencalli oder andere palpable Sehnenveränderungen gefolgt sind.

So bot eine Kranke unserer Beobachtung einen beträchtlichen Erguss in die Extensorensehnenscheide dar, eine Zeit lang nachdem sie durch eine kleine Stichverletzung eine Durchtrennung des Extensor III durch  $\frac{1}{4}$  seiner Dicke erlitten hatte. Der Schrägschnitt der Sehne hatte eine Aufkrepelung des ausgetrennten Sehnentheils begünstigt; diese Partie, jetzt wie ein Sehnentumor palpabel, setzte bei jeder Bewegung neue Insulte der Reibung für die Sehnenscheide, und so hatte sich im Verlaufe eines Vierteljahres ein Erguss gebildet, der wegen Spannung einestheils, Schmerzen in der Sehnenscheide anderentheils der Kranken die operative Behebung des krankhaften Zustandes wünschenswerth machte.

Weitaus die häufigste Veranlassung für Bildung grosser Ergüsse in die Sehnenscheiden der Hand und der Finger bieten jedoch Tuberculo- und Gonorrhoe. vereinzelt Syphilis.

Wie wir schon bei den traumatischen und acut infectiösen Sehnenscheidenerkrankungen die dem anatomischen Verlaufe entsprechende charakteristische Form und Ausdehnung als für die Diagnose wichtig



nervorgehoben hatten, so tritt dieses Verhältniss in noch augenfälligerem Maasse bei den chronisch entzündlichen Affectionen der Sehnenscheiden in die Erscheinung. Ganz besonders deutlich markirt sich die Form der Schwellung an der Volarseite des Fingers bis zur Basis der Endphalanx; undeutlicher kann die Deutung der Schwellung sein, wenn sie ausschliesslich dem Hohlhandbereiche (distaler Abschnitt der gemeinsamen Flexorenscheide) angehört. Hier hat sie naturgemäss den Widerstand der Palmaraponeurose zu überwinden; sie macht die Fühlung der Hohlhand zum Theil oder ganz verschwinden, ja wölbt die Haut der Palma häufig nach aussen vor. Meist erstrecken sich über der Entzündung und Erguss über die ganze Flexorentasche, setzen sich unter dem Lig. carpi transversum nach aufwärts fort und grenzen sich in nach oben convexem Bogen proximalwärts ab.

Durch die Einschnürung der fluctuirenden Geschwulst seitens des Lig. carpi transversum baucht sich ein Theil derselben deutlicher proximal, ein Theil deutlicher distal von diesem hervor: es kommt zur Bildung dessen, was man früher häufig ohne jeweilige Rücksicht auf die Aetiologie als Zwerchsackhygrom bezeichnete. Sehr charakteristisch ist hier das Hindurchfluctuiren der Schwellung unter dem Lig. carpi hin. Häufig fühlt man dabei in grosser Zahl ganz frei sich bewegende oder gestielt pendelnde Reiskörperchen (*Corpora oryzoidea*) im Scheidensack, deren fast ausnahmslos tuberculöse Genese von König und Riedel zuerst festgestellt, später von zahlreichen Untersearchern (Goldmann, Garrè u. A.) bestätigt wurde.

Wie an der volaren gemeinsamen Sehnenscheide beobachten wir nun analogen Process ziemlich häufig an der gemeinsamen dorsalen Sehnenscheide der Extensoren oder auch nur der einen der kleineren dorsalen Sehnenscheiden. In etwa 5 Fällen sahen wir symmetrisch den dorsalen und volaren grossen Scheidensack von tuberculösem Erguss schwammig gebläht und daneben correspondirende Sehnenscheidenergüsse über den Fussgelenken. Es ist bemerkenswerth, dass diese multiplen

Fig. 222.



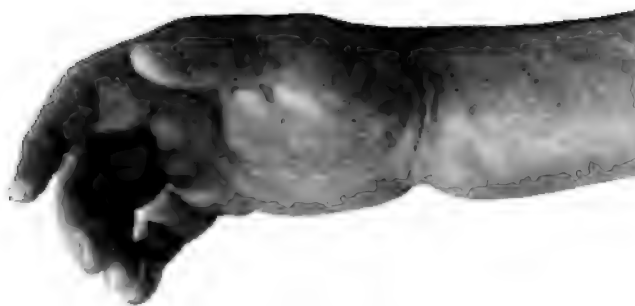

Hygroma carpi tuberculosum. (v. Bruns'sche Klinik.)

Sehnenscheidenerkrankungen des öfteren gerade bei Individuen zu beobachten sind, die sonst keinerlei andere Anzeichen tuberculöser Erkrankung bieten. Dieser Umstand mag es auch entschuldigen, wenn solche Kranken lange als mit „Gelenkrheumatismus“ behaftet angesehen

2. SALT

3. HOT

4. SALT

5. HOT

6. SALT

7. HOT

8. SALT

9. HOT

10. SALT



11. HOT

12. SALT

13. HOT

14. SALT

15. HOT

16. SALT

17. HOT

18. SALT

19. HOT

20. SALT

21. HOT

22. SALT

23. HOT

24. SALT

25. HOT

26. SALT

27. HOT

28. SALT

29. HOT

30. SALT

31. HOT

32. SALT

33. HOT

34. SALT

35. HOT

36. SALT

37. HOT

38. SALT

39. HOT

40. SALT

nachen das Bild der Zerstörung zu einem vollständigen. Während in den serösen Formen dem Jodoform, wie schon erwähnt, eine unbestreitbare Heilwirkung zugestanden werden muss und wir bei grosser Zahl von Corpora oryzoidea durch Excochleation der Sehnenscheide nachhelfen können, so hat uns bei der schwersten fungösen Form mit Zerfall schon die radicale Sehnenscheidenexstirpation im Stich gelassen. Die Zahl der Fälle, wo es uns angezeigt erscheinen musste, alle oder fast alle Sehnenscheiden der Hohlhand sorgfältig anatomisch auszuheben, ist eine beträchtliche, und was wir nach längerer Controlle mit Freude sagen dürfen, die Functionsrückkehr der Hand in allen Fällen eine befriedigende, in mehreren eine geradezu glänzende.

Nebenan (Fig. 223) ist eine Hand mit sehr ausgedehnter Sehnenscheiden-tuberculose während des Operationsactes nach vollzogener Abtragung alles Kranken in Abbildung gebracht. Es ist die linke Hand eines Handarbeiters. Er ist heute, nach 2½ Jahren, voll erwerbsfähig.

Sich selbst überlassen, zeigen die tuberculösen Sehnenscheiden-entzündungen wenig Rückbildungstendenz, führen über kurz oder lang zu weiterer Schwellungszunahme, Functionsstörung und allen den oben beschriebenen Erscheinungen. Nach fistulösem Durchbruch sinkt die tuberculöse „Geschwulst“ wieder ein gut Theil zusammen, und Kranke, namentlich im höheren Lebensalter und bei Linksseitigkeit der Affection, sind mit diesem Ausgang zufriedener als mit dem Plane des Operirens. Gerade im höherem Alter, wo sich die heilbringende lebhaftige Bindegewebsproliferation gegenüber entzündlichen Processen oft vermissen lässt, versagt auch vielfach das Jodoform; andererseits wird man aber auch mit dem Vorschlag der Totalexstirpation aus naheliegenden Gründen zurückhaltender sein. Ein einziger kleiner Einschnitt, so sehr wir uns auch über seine nur palliative Bedeutung im Klaren sind, kann dann das gewünschte Ziel der Schwellungsabnahme einleiten, Ruhigstellung, Säuberhaltung der Fistel, Versuch der Nachhülfe durch Injectionen (auch Arg. nitr. in 1procentiger Lösung) machen den Leidenden ihren Zustand ganz erträglich.

Die gonorrhoeische Sehnenscheidenentzündung gelangt bei dem Krankenmaterial der Grossstädte häufig zur Beobachtung. Viel häufiger tritt sie beim männlichen als beim weiblichen Geschlecht ein, auch hierin in Analogie mit der gonorrhoeischen Arthritis. Für gewöhnlich tritt sie in der 3. Woche bis 3. Monat der urethralen Erkrankung auf, oft acut, mit sehr starkem Schmerz, mit entsprechenden Entzündungserscheinungen, oder mehr subacut. Immer ist ihr die baldige Mitbetheiligung der Nachbarschaft, das Oedem der umgebenden Weichtheile und das Jebergreifen seröser Durchtränkung auf die zugehörigen Muskeln eigen. Das meist monarticuläre Auftreten bei nachweisbarer Genitalgonorrhoe meist jugendlicher, sonst gesunder Individuen, die rasche Functionsstörung, die ziehenden Entzündungsschmerzen machen, bei achtsamer Untersuchung, die Diagnose verhältnissmässig leicht. Der Schmerz kann bei Acuität der Erkrankung ein so grosser sein, dass, ähnlich der gonorrhoeischen Hydrocele bei Epididymitis gonorrhoeica, die Punction des entzündlichen Ergusses, unter Umständen innerhalb weniger Tage mehrmals wiederholt, das wirksamste Mittel dagegen ist. Zu weiteren

blutigen Maassnahmen haben wir bei gonorrhoeischen Affectionen der Sehnenscheiden nie Veranlassung gefunden. Zunächst absolute Ruhigstellung durch 1—3 Wochen, dann wirksame Bewegungskur, das ist das therapeutische Cardinalregime dieser Affectionen. Wir lagern auch hier meist auf Gypsschiene oder Pappe, üben beim Anziehen der Binde leichte Compression aus, empfehlen Hochlagerung des Armes und Eis auf die im Verband fixirte Hand. Ist das Schmerzstadium überwunden, dann soll kein Tag für Beginn der Bewegungsmaassnahmen unbenützt verstreichen. Vernachlässigung ist sonst mit Ankylosirung und Functionsbehinderung durch lange Zeit zu büssen. Die Tendenz zu Verlöthungen durch Entfaltung grosser proliferativer Bindegewebsreaction ist gerade hierbei sehr gross.

Luetische Affectionen der Sehnenscheiden sind selten. Ihr Vorkommen ist im secundären und tertiären Stadium der Lues zu beobachten. Sie sind durch gleichmässige elastische Resistenz oder auch durch Bildung von flachen Ergüssen ausgezeichnet. Eine Functionsbehinderung besteht meist nicht. Neben der gedachten Sehnenscheidenerkrankung fehlt es meist nicht an anderen Manifestationen der Lues, namentlich an Periost und Knochen (Schädel, Röhrenknochen). Auch Muskelgummata (Cucullaris, Sternocleidomast., Pectoralis etc.) sind als Nebenfunde für gewöhnlich zu ermitteln. Jodtherapie steht im Vordergrund des Erfolgs.

Schleimbeutel finden wir an der Dorsalfläche von Hand und Fingern nur ausnahmsweise entwickelt; zuweilen werden solche über den Interphalangealgelenken bei Männern der arbeitenden Classe gefunden. Entzündliche Ergüsse in dieselben können Gelenkaffection vortäuschen, chronische Verdickungen ihrer Wandungen führen zum Bilde kleiner kugeliger Hygromtumoren. Sie können Gegenstand operativer Maassnahmen werden.

#### Literatur.

Käntq, Bedeutung des Faserstoffs für die pathologisch-anatomische und klinische Entwicklung der Gelenk- und Sehnenscheidentuberculose. *Centralbl. f. Chir.* 1896. — Garré, Bruns' Beitr. z. klin. Chir. Bd. 7, 1891. — E. Goldmann, Ueber die Bildungsweise der Reiskörperchen in tuberculös erkrankten Gelenken, Schleimbeuteln und Sehnenscheiden. Bruns' Beitr. z. klin. Chir. Bd. 15. — Mays, Inaug.-Diss. Freiburg 1892. — Elene, Die Reiskörperchen in tuberculös erkrankten Synovialsäcken. *Deutsche Zeitschr. f. Chir.* Bd. 42. — Jakob und Goldmann, Tendovaginitis suppurativa gonorrhoeica. Bruns' Beitr. z. klin. Chir. Bd. 12, 1894. — D. Naase, Die gonorrhoeischen Entzündungen der Gelenke, Sehnenscheiden und Schleimbeutel. *Volkmann's Samml. Neue Folge* 1897, Nr. 181.

### III. Erkrankungen der Gelenke und Knochen der Hand.

#### Capitel 1.

#### Acute Entzündungen der Gelenke und Knochen der Hand.

Wie an allen Gelenken der Eintritt acuter Entzündung mit der Bildung des Gelenkergusses unter lebhaftem, spannendem, functionshemmendem Schmerz einhergeht, so auch am Handgelenk. Alle acuten Ergüsse treiben die Gelenkkapsel in ganzer Ausdehnung auf, und an allen Stellen, wo nicht Sehnenzüge und Bandmassen ihre Nachgiebig-

keit beschränken, sehen wir die Kapsel mehr oder minder deutlich zu beiden Seiten der Extensoren und der Flexorensehnen sich vorbuchten. Häufig ist die durchgehende Fluctuation vom Dorsum zur Vola palpabel. Maximaler Erguss drängt die Hand in leichte Volarflexion und meist etwas ulnare Abduction. Die Sehnenscheiden werden comprimirt, die Sehnenbeweglichkeit wird vermindert, die Finger können nur unter Schmerz gebeugt und gestreckt werden. Die das Gelenk bedeckenden Weichtheile pflegen ödematös, geröthet und gespannt zu sein. Vorübergehend kann eine ausschliessliche Weichtheilaffection oder eine Sehnenscheidenerkrankung vorgetäuscht werden, der circulaire Charakter der Schwellung, die ausgesprochene Functionsstörung, der meist sehr bedeutende Schmerz, nicht selten begleitet von hohem Fieber, lassen keinen Zweifel über das Vorliegen einer das Gelenk selbst umfassenden Affection.

Nicht eigentlich als Entzündungen sind die traumatischen Ergüsse aufzufassen, welche durch rein blutiges oder blutigseröses Exsudat ausgezeichnet sind. Früher nicht immer scharf von den echt entzündlichen Processen geschieden, erleichtert uns heutigen Tages der ätiologisch präcisere Begriff des infectiösen Charakters fast aller acuten Gelenkentzündungen die diagnostische Scheidung.

Unter den acut infectiösen Gelenkentzündungen fallen die rein „rheumatischen“, genetisch unsicheren Erkrankungen der internen Behandlung zu. Nur wird die Ruhigstellung, die Vorbeugung deformirender Contracturstellung oder die Besserung entstandener Stellungsanomalien gelegentlich chirurgische Mitbehandlung erheischen.

Monarticulär auftretend, handelt es sich in der grossen Mehrzahl früher als rheumatisch bezeichneter Entzündungen um solche gonorrhoeischen Ursprungs. Frühestens in der 4. Woche der acuten gonorrhoeischen Urethralinfection, sodann im weiteren Verlaufe der Erkrankung durchschnittlich 2—3 Monate nach dem Beginn derselben pflegen die entzündlichen Ergüsse an Hand- und Fingergelenken einzusetzen. Kommen gonorrhoeische Gelenkaffectionen in späteren Stadien der chronisch gewordenen Urethritis zur Beobachtung, so sind oft erneute instrumentelle oder Injectionsmanipulationen an der Urethra unmittelbar vorausgegangen. In der weit überwiegenden Mehrzahl bekommen wir sie bei der Gonorrhoe des Mannes zu sehen.

Die gonorrhoeischen Affectionen sind durch die frühzeitige Mitbetheiligung der benachbarten Sehnenscheiden, seröse Durchtränkung der Weichtheile, Verwischen des Bildes ausschliesslich intraarticulärer Entzündung ausgezeichnet und haben die ausgesprochene Tendenz zu frühzeitiger Ankylosirung, nicht selten auch crepitirender Knorpelentzündung, während ein septisches Krankheitsbild wohl nur ganz ausnahmsweise resultirt. Die oben skizzirte Symptomatik kehrt mit wechselnder Acuität der Erscheinungen und wechselnder Schmerzintensität in allen Fällen wieder.

Im Allgemeinen liefert das gonorrhoeische Gelenk eine recht gute Heilprognose, vorausgesetzt, dass man es frühzeitig in Behandlung bekommt und nicht erst im ankylotischen oder stark crepitirenden Stadium.

Halten wir uns dabei an das von Nasse schon präcisirte therapeutische Regime, so stellen die gonorrhoeischen Arthritiden der Hand-

und Fingergelenke ein dankbares Gebiet der Behandlung dar. Der Heilplan gipfelt in den zwei Hauptpunkten: gute Fixation (eventuell Gyps) im acuten Schmerzstadium, zeitiger Bewegungsbeginn bei Schmerznachlass: oder schärfer in Zeitterminen ausgedrückt: durchschnittlich bis zur 3.—4. Woche absolute Ruhigstellung, danach Beginn schonender passiver Bewegungskur, erst später activer Gymnastik. Bei sehr beträchtlichem Spannungsschmerz ist eine Punctionsentleerung oder Verminderung des Flüssigkeitsergusses mit Pravaz'scher oder etwas grösserer Nadel recht wohlthuend; die Punction kann am Handgelenk, seitlich der Flexoren, ausgeführt und 2—3mal wiederholt werden. Wir verwenden meist dieselbe Punctionsstelle wie zur Jodoforminjection des Gelenkes, unterhalb des Proc. styloideus ulnae.

Weit energischer haben sich unsere Maassnahmen bei septischer Infection zu gestalten, möge diese infolge von penetrirenden Verletzungen, von Phlegmonen, Tendovaginitiden, osteomyelitischen Nachbarherden oder auf metastatischem Wege (auch im Anschluss an allgemeine Infectionskrankheiten) entstanden sein.

Hier wissen wir, dass das rasch unter hohem Druck stehende Exsudat der Ausgang weiterer schwerer Complicationen werden kann, dass länger bestehende septische Synovitis die synoviale Synechie später so gut wie ausnahmslos im Gefolge hat, dass die Knorpelzerstörungen in keinem Falle unter ein Schema ihrer zeitlichen Entstehung gebracht werden können, dass andererseits bei frühzeitiger Exsudatentleerung und Sicherung des Abflusses volle Functionsrückkehr erreicht werden kann. Allein für Sicherung des Abflusses liegen Hand- und Sprunggelenk besonders ungünstig. Ab und zu kommen wir mit zwei grossen, seitlich der Extensorenzüge applicirten, 3—4 cm langen Einschnitten aus; gelegentlich ist aber damit ein Abfluss nicht garantirt, und man steht vor der Entscheidung: soll resecirt werden und wie weit? Die Stellungnahme zu dieser Frage wird mehr durch die Erfahrung des Einzelnen und die jeweilige Schwere des Falles dictirt, als durch ein kategorisches Paradigma. In der weitaus grösseren Zahl der Phlegmonen und anderer auf das Gelenk übergreifender Entzündungen kommt man mit den bezeichneten Schnitten und Drainage (besser als Tamponade) aus; bei pyämischen Metastasen erliegt der Kranke zuweilen ohne, zuweilen mit Resection dem Insult der anderen multiplen Herde. Den pathologischen Vorgängen im Gelenk tragen wir, bei Misslingen ausreichender Drainage, durch Herausnahme eines oder mehrerer Carpalknochen am meisten Rechnung; vor totalen Resectionen, namentlich mit gleichzeitiger Abtragung der unteren Enden der Vorderarmknochen ist, wenn die Verhältnisse nicht unbedingt dazu drängen, zu warnen. Ihr Ausgang pflegt bei schwerer Infection trotz Offenhaltung und Tamponade heutigen Tags noch wenig ermuthigend zu sein. Andererseits ist bei den septischen Infectionen ein zu weit gehender Conservativismus auch vom Uebel; das gilt besonders vom Hinzögern mit den das Gelenk eröffnenden Einschnitten; denn für Punctionsentleerung und desinficirende Spülungen liegen die anatomischen Verhältnisse bei Eiterung zu ungünstig, und man wird wohl oft hinterher die Versäumniss bereuen und der Kranke sie mit zum mindesten dauernder Ankylose zu büssen haben. Dass eine Handgelenkssepsis mit den erwähnten Mitteln heutigen



Tages nicht mehr beherrscht werden könnte und die Abnahme des Unterarms sich nothwendig machte, dürfen wir zu den grössten Ausnahmen rechnen. Die Lagerung soll nach erfolgter Incision in leichter Volarflexion der Hand, die absolute Ruhigstellung mit Elevation der Hand bis Brusthöhe im Liegen des Kranken erfolgen.

Auf den secundären Gelenkerguss bei Osteomyelitis des Radius ist ein besonderer Hinweis wohl angebracht. Derlei Ergüsse sollen erst dann nach den gleichen Behandlungsregeln infectiöser Ergüsse der Heilung zugeführt werden, wenn eine Probepunction des Gelenkes den Charakter des Exsudats (serös, flockig, eitrig), ganz besonders mit Rücksicht auf den Bacteriengehalt, dargethan hat. Wir haben mehrfach (bei Osteomyelitis von Tibia und Femur ebenso wie bei der des Radius) secundäre Ergüsse ins Nachbargelenk frei von Bacterien gefunden, und der weitere Verlauf hat hier die conservative Abstinenz gerechtfertigt. Nach Erledigung des primären Knochenherdes verschwanden solche Exsudate ohne unser Zuthun spontan, ohne Hinterlassung bindegewebiger Ankylosen.

Sitzt hingegen der osteomyelitische Herd in einem der Carpalia selbst, was ein selten zu beobachtendes Ereigniss ist, so wird auch er nach den sonstigen Regeln der Osteomyelitisbehandlung vorzugehen und gelegentlich das betreffende Carpale ganz zu entfernen sein.

Osteomyelitische Herde in den Metacarpalia und den Phalangen, hier oft complicirt mit septischer Arthritis eines der Nachbargelenke, unterliegen den sonst üblichen Regeln der Osteomyelitisbehandlung und bieten keine Besonderheiten.

## Capitel 2.

### Chronische Entzündungen der Knochen und Gelenke der Hand (ausschliesslich der tuberculösen Entzündungen).

Die chronischen Entzündungen der Knochen und Gelenke der Hand begegnen uns zunächst vorwiegend unter der Form des chronischen Gelenkrheumatismus, der Arthritis deformans und der Gicht (Arthritis urica).

So häufig auch der chronische Gelenkrheumatismus Theile des Handskeletts, insbesondere das Handgelenk und die Metacarpophalangeal-, aber auch die Interphalangealgelenke zu befallen pflegt, ist er doch selten Alterationen im Gefolge, welche ihn zum Gegenstand chirurgischer Behandlung machen. Die Multiplicität der mehr oder weniger schmerzhaften, langsam mit Erguss einhergehenden Gelenkentzündung, ohne die teigige Weichtheildecke der fungösen Affectionen, wird selten zu einem diagnostischen Irrthum verleiten können.

Die deformirende Arthritis ist ausgezeichnet durch die knotigen Verdickungen der Interphalangealgelenke, durch die lateralen, meist nachwärts zu Stande kommenden und volaren Subluxationen, vorwiegend im Hand- und in den Metacarpophalangealgelenken, und endlich durch die oft rasch zunehmende Functionsstörung bis zur völligen Gebrauchsunfähigkeit der Finger. Laterale Sehnenverlagerungen der Ex-

tensoren, secundäre Verkürzungen der zugehörigen Muskeln wirken zusammen, um oft schon in kurzer Zeit einen nicht mehr corrigibaren Zustand von Stellungsanomalie der Hand und Finger zu schaffen. Während die grössere Zahl der Erkrankungen dem höheren Lebensalter zugehört, sehen wir auch schon im mittleren Lebensalter, ja selbst

Fig. 224.



Arthritis interphalangealis rheumatica multiplex.  
Leipziger Universitäts-Poliklinik (Friedrich).

in den zwanziger Jahren, jedoch fast ausnahmslos beim weiblichen Geschlecht, die Gelenkveränderung hohe Grade erreichen. Es kann nicht geleugnet werden, dass die anamnestiche Thatsache raschen Uebergangs von bewegungsreichem Gebrauch in relative Ruhe der Hand sich evident in den Vordergrund der Pathogenese drängt, so dass im Beginn der Erkrankung erneute Bewegungsmaassnahmen für die Hintanhaltung weiterer Störungen förderlicher sein können als Ruhe. Von einer Therapie im Sinne der Stellungscorrectur kann bei einmal eingetretener Ulnarabduction und volarer Subluxation kaum mehr die Rede sein. Das Initialstadium gehört der internen Medicin und überhebt uns der weiteren Besprechung an dieser Stelle.

Viel leichter kommen diagnostische Verwechslungen vor bei der Arthritis urica der Finger. Sind auch hier die acuten Anfälle seltener als an den Zehen, so muss doch bei acut einsetzenden, mit intensivem Schmerz einhergehenden, hochgerötheten Gelenkanschwellungen, welche eine lymphangitische Verbreitung des entzünd-

hen Processes nicht zeigen, an acuten Gichtanfall gedacht den. Die Diagnose vereinfacht sich, so bald die intra- und periculären Uratablagerungen sich für die Palpation durch Knirschen wieder zu erkennen geben, oder wenn die umschriebenen gelblichen Herde in der entzündlich veränderten Haut markiren, oder auch schon, wenn mit der hochgradigen, acut entzündlichen Schwellung ein mehr oder weniger Infiltrat als Fluctuation sich paart. Der schon erwähnte Mangel an zeitiger, auf Lymphangitis oder Lymphadenitis hinführender Merkmalen, die eine phlegmonös-septische Gelenkerkrankung so häufig verleiten, das relativ frische Aussehen der Kranken, sowie anamnestiche Gesichtspunkte schützen, zusammen mit den erwähnten örtlichen Hauptmerkmalen, vor Irrthum und fehlerhafter Therapie.

Ein Einschneiden auf Gichtknoten dürfte sich nur rechtfertigen bei Ausscheidung sehr reichlicher Harnsäuremassen, wenn solche schon die Oberfläche erreicht haben, und zur Linderung des Schmerzes. Das Vorhandensein solcher, der indolenter Charakter der wenig secernirenden Gelenke führt gewiss noch zur Diagnose, wenn diese vorher verkannt sind. Auch die gichtische Erkrankung kann zu hochgradiger Deformation an den Fingern führen, ebenso zu Flexions- und ulnarer Deviationsdeviation in den Metacarpophalangealgelenken. Dass neben der internen Medication den Bewegungs-, Massage- und hydrotherapeutischen Kuren ein wichtiger Antheil an dem Heilschatze der Gicht zukommt, ist allgemein anerkannt. Im übrigen verweisen wir auf die Lehrbücher der inneren Medicin.

Die hereditär luetischen Erkrankungen der Knochen und Gelenke der Hand können ein der Tuberculose klinisch sehr verwandtes Bild liefern; die Diagnose klärt sich, wenn luetische Affectionen an anderen Stellen des Körpers das charakteristische Gepräge zeigen (Lippen, Nase, Gaumen, After, Interdigitalfalten). Familienanamnese, Beobachtung des Ablaufs der Erscheinungen, relative Rückgangstendenz ohne Erweichung und Aufbruch werden in anderen Fällen von diagnostisch entscheidender Bedeutung. Der einzelne Herd (Metacarpen und Phalangen) kann sich klinisch so wenig von dem Tuberculose unterscheiden, dass die Diagnose zeitweise offen bleiben muss; an den Gelenken ist die vorwiegende Betheiligung der periarticulären Gewebtheile, die erst spät sich manifestirende Betheiligung des Gelenkes verwertbarer für die Diagnose. Charakteristisch ist das schon oben (bei den chronischen Erkrankungen der Hand) erwähnte Bild der Dactylitis syphilitica (Lücke), deren Spätperiode der Lues. Besonders häufig zeigen sich hier die Gelenke ergriffen, und zwar oft mehrere gleichzeitig: die Gelenke sind aufgetrieben, von bräunlicher Röthe, schmerzlos, die Hautfalten verstrichen, die Resistenz meist eine exquisit kautschukähnliche.

Die Erkrankung beschränkt sich häufig auf die Kapseltheile des Gelenkes, in selteneren Fällen vollzieht sich die von Virchow als Chronische syphilitica beschriebene Umwandlung des Knorpels in ein dichtes Bindegewebe, namentlich in den mittleren Knorpelabschnitten. Selten sind plastische Vorgänge an Knorpel und Synovialis. Eine Erweichung des Knorpels, zum Zerfall, zu abscessähnlicher Umwandlung des Herdes mit eventueller Fistelbildung gehört hierbei zu den selteneren Vorkommnissen.

An den Knochen steht die Periostitis syphilitica simplex nach Häufigkeit im Vordergrund. Einseitige Knotenbildungen ähnlicher Beschaffenheit wie die Pseudotumeurs blanches der Gelenke oder auch circuliäre Anschwellungen, durch Schmerzlosigkeit ausgezeichnet, ver-rathen, wenn nicht als Lues erkannt, beim Einschnitt durch die Entleerung zähflüssiger, vielfach ganz klarer, gelatineähnlicher Massen die luetische Genese, wobei sich der Knochen selbst ganz intact erweisen kann; oder aber — und dieses ist an den Metacarpen und Fingern ein relativ seltenes Ereigniss — es kommt zu grösseren Gummata des Knochens und des Markes selbst. Diese bleiben lange Zeit ziemlich unschrieben, nur septische Complicationen von aussen können den Process extensiver gestalten. Die gummösen Infiltrate bilden sich in der Folge spontan zurück, oder auch eine Phalanx geht ganz in einem solchen auf, und der Process endet in annähernd völligem Schwund derselben.

Eine conservative Behandlung, insbesondere erneute Schmiercur, führt fast ausnahmslos bei den im Uebrigen meist in befriedigendem Kräftezustand sich befindenden Kranken zum Ziele, ohne dass Messer oder Glüheisen nachzuhelfen brauchen. Anders steht es mit den bereits nach aussen aufgebrochenen oder gar schon septisch complicirten luetischen Knochenherden; hier gelten die gleichen Regeln wie an anderen Knochenabschnitten (Schädel, Tibia): radicale Herausnahme der morschen, von grösseren oder kleineren Sequestern durchsetzten Massen, Tamponade und Anwendung der Lehren der Antisepsis auf septische Herde.

Die neuropathischen Gelenkerkrankungen haben in neuerer Zeit das Interesse der Internen und Chirurgen in gleicher Weise in Anspruch genommen. Tabes dorsalis und Syringomyelie kommen dabei vorwiegend genetisch in Betracht.

Nach Mitschel (1831) sind es besonders Charcot und v. Bruns-Weizsäcker gewesen, welche sich die pathologisch-anatomische und klinische Zeichnung des Krankheitsbildes zur Aufgabe gemacht haben. Interessante Beobachtungen hat Czerny zum Chirurgencongress 1886 vorgeführt und Thiersch durch Karg bearbeiten lassen. Die Frage des Antheils der Syringomyelie ist in classischer Weise von Fr. Schultze behandelt worden. Wesen und Genese der neuropathischen Gelenkerkrankungen ist trotz zahlreicher hypothetischer Deutungen auch gegenwärtig als noch unaufgeklärt zu bezeichnen.

Die an sich grössere Häufigkeit der Syringomyelie bei Männern erklärt auch das Prävaliren der Arthropathien beim männlichen Geschlecht. Die ersten Symptome der Gelenkerkrankung wurden in 4 Fällen der Bruns'schen Klinik im 39., 37., 17. und 9. Lebensjahre wahrgenommen (Graf). Die Zusammenstellung E. Graf's ergibt unter 51 Gelenkaffectionen 8mal Ergriffensein des Handgelenkes. Häufig werden Traumen als einleitende Ereignisse angeschuldigt. Die nachfolgenden Schwellungen vollziehen sich meist ziemlich schmerzlos. Ein verschieden deutlich sich fühlbar machendes Knarren in den sich deformirenden Gelenken erhält den Kranken das Bewusstsein des Krankseins, ohne dass namhaftere Functionsstörungen zu bestehen brauchen. Die Abnahme oder der Ausfall der Thermosensibilität gibt sich dadurch zu erkennen, dass Rhagaden, Verletzungen, Entzündungen, Verbrennungen einen die Kranken selbst verblüffenden schmerzlosen Verlauf nehmen (s. auch das über Affectionen der Haut bei Syringomyelie S. 432 ff. Gesagte).

Trotz mannigfachen Wechsels der örtlichen Untersuchungsbefunde ist der meist ziemlich rasche Eintritt der Deformierung recht charakteristisch. Bei keinem oder mässigem Gelenkerguss, hin und wieder begleitenden periarticulären leichten Schwellungen der Weichtheile imponirt immer die enorme Auftreibung der Gelenkenden, die wulstige, zum Theil mit Einlagerung von Knochenspangen und -bälkchen sich vollziehende Umgestaltung der Kapsel des befallenen Gelenkes, die Crepitation der theils knorpelentblössten Gelenkflächen. In fortgeschritteneren Stadien kann der Synovialsack so erschlafft und erweitert sein, dass weit über die Norm hinausgehende Bewegungen möglich werden, Schlottern und Diastasen der Gelenkenden und ganz ungewöhnliche Subluxationen zu Stande kommen. Dann geht fast ausnahmslos mit Knochenverdickung an der einen Stelle Knochenschwund an der anderen einher. In differentialdiagnostischer Beziehung ist der schon von Volkmann gegebene Hinweis sehr beherzigenswerth, dass, während bei der gewöhnlichen deformirenden Arthritis sich der Deformierungsprocess ganz im Gelenk selbst abspielt, bei den neuropathischen Affectionen auf centralnervöser Basis die extraarticulären, im Kapselgewebe selbst und ausserhalb dieses sich vollziehenden Veränderungen so schwerwiegende sind, dass sie dem aufmerksamen Untersucher nicht entgehen können. Trotz der grossen Aehnlichkeit der anatomischen Befunde bei tabischen und gliomatösen Arthropathien sei die grössere, besonders von Sokoloff hervorgehobene Geschwindigkeit in der Auslösung aller deformirenden Veränderungen bei der Tabes hervorgehoben. (Ueber *Lepra mutilans* s. S. 434.)

Rücksichtlich des differentialdiagnostischen Hinweises sei hier auch noch mit einigen Worten der Akromegalie gedacht, jener schon von Friedrich als Hyperostose des gesammten Skeletes, von Fritzsche und Klebs als nicht congenitaler Riesenwuchs bezeichneten Wachstumsstörung. Die Entwicklung des Leidens, meist vor dem 30. Jahre, vollzieht sich langsam. Die allmählig riesenhafte, tatzenartige Vergrösserung von Händen und Füssen schreitet in der ganzen Ausdehnung von den Endphalangen bis zu dem Hand-(beziehungsweise Sprung-)gelenke fort und kommt in der Hauptsache auf Rechnung von Knochenhypertrophie. Die Weichtheile brauchen weder Oedem noch Glanzhaut zu zeigen. Keloidbildung an den Extremitäten kann die Affection begleiten (Fall Schultze's). Manchmal betrifft die Affection nur einzelne Finger und kann nun zu grösseren differentialdiagnostischen Schwierigkeiten gegenüber chronischer Knochen- oder Gelenkentzündung führen. Doch lässt Akromegalie die Gelenke unbetheiligt. Wir können uns hier auf Wesen und diagnostische Einzelheiten nicht einlassen. Fast immer sind pathologische Veränderungen der Hypophysis und der Genitaldrüsen, zuweilen der Schilddrüse und des Pankreas dabei beobachtet worden, so dass man den physiologischen Zusammenhang vieler Blutdrüsen aus der Symptomenverwandtschaft vermuthlich zugehöriger Krankheitsbilder (Myxödem, Cretinismus, Morb. Basedowii) hat ableiten wollen. Von v. Bruns ist auch bei Akromegalie deshalb, angeblich mit Erfolg, Thyreoidin verabfolgt worden. Eine chirurgische Therapie kommt nicht in Betracht.

Eine prächtige Uebersicht röntgographischen Nachweises von Knochen-trophieen aller Art gab Sudeck zum Chirurgencongress 1900. Er glaubte damit erweisen zu können, dass bei entzündlichen Affectionen der Gelenke, insbesondere bei Tuberculose, Gonorrhoe, Sepsis des Handgelenks innerhalb weniger Wochen

acute Atrophien der spongiösen Knochensubstanz der Nachbarschaftsknochen, so an Basis und Köpfen der Metacarpalia und Finger auftreten, obgleich die zugehörigen Gelenke selbst keine Entzündungserscheinungen zeigen. Sudeck nimmt, in Analogie zu den bekannten reflectorischen Vorgängen an den Muskeln, die gleiche reflectorisch-trophische Genese für die Knochenatrophien an und will sie von Inactivitätsfolgen verschieden wissen.

#### Literatur.

D. Nasse, *Die gonorrhoeischen Entzündungen der Gelenke, Sehnencheiden und Schleimbeutel*, Volkmann's Samml. klin. Vortr. 1897, Nr. 181. — F. König, *Ueber gonorrhoeische Gelenkentzündung*, Deutsche med. Wochenschr. 1896, Nr. 47. — A. Plier, *Heilwirkung der Hyperämie*, Münchener und Wochenschr. 1897. — Milliaux, *Hydarthrose chron. des petites jointures d'origine blennorrh.* Soc. méd. des hôpitaux 1899.

*Neuropathische Gelenkerkrankungen*: Charcot, Arch. de Physiologie 1868. — Welschke, Bruns' Beitr. z. klin. Chir. Bd. 3. — Fr. Schultze, Virch. Arch. Bd. 87 u. 102. — Moreau, Gazette hebdomadaire de Méd. et de Chir. 1883 u. 1889. — E. Graf, *Ueber die Gelenkerkrankungen bei Syringomyelie*, Bruns' Beitr. z. klin. Chir. Bd. 10, S. 517 ff. — Czerny, 15. Chir.-Congress 1896. — Karg, Langenbeck's Arch. Bd. 41.

*Akromegalie*: Schultze, Erb, Strümpell, Ewald, 62. Naturforscherversammlung. Heidelberg 1889. — Arnold, *Akromegalie, Pachyakrie oder Ostitis*, Ziegler's Beitr. z. path. Anat. u. allg. Path. 1895. — Stenbo, *Akromegalie und Akromikrie*, Petersburger med. Wochenschr. 1891, Nr. 45 u. 46. — J. Collins, *Acromegaly*, Journ. of nerv. and ment. diseases 1893. — Pineles, *Die Beziehungen der Akromegalie zum Myxödem und zu anderen Blutdrüsenkrankungen*, Volkmann's Samml. klin. Vortr. Nr. 242, 1899.

*Entzündlich-secundäre Knochenatrophie an Hand und Fingern*: Sudeck, *Einprägungsbilder von Knochenatrophien*, Verh. d. Deutschen Gesellsch. f. Chir. 1900.

### Capitel 3.

#### Tuberculose der Gelenke und Knochen der Hand.

##### a) Tuberculose des Handgelenkes und der Handwurzelknochen.

Bei der Betrachtung der Tuberculose des Handgelenks sei zunächst darauf hingewiesen, dass bei oberflächlicher Untersuchung ein Fungus der Sehnencheiden eine Erkrankung des Gelenkes selbst gelegentlich vortäuschen kann; dass ferner ein primär tendinöser Fungus zuweilen auf die Gelenksynovialis übergreifen und dann die secundäre Gelenkerkrankung im Vordergrund stehen kann.

Während wir bei Kindern die Tuberculose des Handgelenks verhältnissmässig selten gegenüber den so häufigen Tuberculosen des Sprunggelenks sehen, ist diejenige der Hand im mittleren und höheren Lebensalter eine häufige. Hier finden wir sie jedoch oft schon begleitet von mehrfachen anderen tuberculösen Herden, insbesondere der Lungen, nicht selten als Theilstück acuter oder subacuter oder chronisch-miliärer Erkrankung.

Die jeweilige Intensität des tuberculösen Angriffs kann auch hier das Krankheitsbild sehr wechselvoll gestalten: von dem serösen Erguss oder der trockenen Caries zur umschriebenen Fungusbildung oder der allgemeinen Gelenktuberculose; von der Erzeugung umschriebener Druckempfindlichkeit an einem der Knochen zur auch die Weichtheile infiltrirenden Form, der schwammigen Schwellung des spindeligen Tumor albus carpi und der ein- oder mehrfachen Fistelbildung; von letzteren aus hinwiederum cutane Impfungen mit der Entwicklung eines Lupus oder ulcerirender Hauttuberculose in der Umgebung der Fistel.



Traumen spielen in den anamnestischen Erörterungen eine häufig wiederkehrende Rolle.

Von ausschlaggebender Bedeutung für unsere klinische und prognostische Würdigung des jeweils vorliegenden Processes ist die Localisation im engeren Sinne. Hier nehmen eine gesonderte Stellung ein die sich primär ostalen Tuberculosen des Radius; sie manifestiren als Theile einer diffusen progredienten Schafttuberculose des Knochens (selten), als Keilherde in der Epiphyse, als rundlich geformte subcartilaginäre Herde. Meist vergeht längere Zeit, ehe sie nach Knorpel-usur das Radiocarpalgelenk in Mitleidenschaft ziehen; die Gelenkbeweglichkeit ist dabei eine annähernd normale, die Verdickung und Druckempfindlichkeit des unteren Radiusendes eine ausgesprochene, Periosteiterung und Sehnenscheidenbetheiligung meist erst in den späteren Stadien nachweisbar. Sie stellen die Domäne erfolgreicher Resection dar.

Ebenso meist in umschriebener Form treten die primär ostalen Tuberculosen der Metacarpalbasen auf; hier sehen wir II. und III. Metacarpus an Häufigkeit des Ergriffenseins den anderen voran.

Die dritte Gruppe der Handgelenktuberculosen, eigentlich diejenigen im engeren Sinne, repräsentiren die Erkrankungen der Synovialis und der Carpalknochen selbst; diejenigen der Synovialis scheinen die häufigeren zu sein. Sehen wir auch hie und da, besonders im jugendlichen Alter, anscheinend nur einen oder wenige Knochen ergriffen und auf sie den tuberculösen Zerfall beschränkt, der durch Fistelbildung, Ausschabung, partielle Resection zur Ausheilung gelangen kann, so überwiegt hier doch bei weitem die Tendenz zu diffuser Verbreitung im ganzen Carpus oder dem grössten Theile desselben. Sie stellen daher den prognostisch übelsten Theil dar, nicht nur quoad functionem, sondern in nicht unbeträchtlicher Zahl der Fälle auch quoad vitam. Denn gerade sie werden dem viel zu sehen bekommenen Kliniker nicht selten als einer der Schlussacte im tuberculösen Marasmus begegnen, der im weiteren Verlaufe einer Lungenphthise folgte. Und doch haben wir auch in solch verzweifelten Fällen gar nicht selten nach Ablatio antibrachii noch einen neuen Aufschwung an Kraft und allgemeiner Erholung beobachtet.

Diejenigen Affectionen, die neuerdings die Franzosen, Gangolphe am Knie, Sabatier am Handgelenk als Tuberculomes juxta-synoviaux beschrieben haben, dürften immer als Schleimbeutel-tuberculosen (Gangolphe) oder an Synovialausstülpungen oder Sehnenscheiden gebundene, umschriebene localisirte tuberculöse Processe aufzufassen sei. Ollier hat eine isolirte Tuberculose an einer Synovialausstülpung des Handgelenkes beschrieben.

Die Diagnose der Handgelenktuberculose stützt sich neben Anamnese (hereditärer Belastung), Berücksichtigung des Allgemeinbefindens (Lungen) im Wesentlichen auf folgende Punkte: meist setzt das Leiden allmähig mit Functionsbehinderung oder langsam zunehmendem Erguss, selten ausgesprochenem Knochenschmerz ein, und dieser Behinderung der Gelenkbeweglichkeit folgt bald mehr oder weniger ausgesprochene Atrophie der Unterarmmuskulatur. Bei Beschränktbleiben auf einen umschriebenen Herd lässt sich fast ausnahmslos an diesem deutliche Druckempfindlichkeit nachweisen. Die diffusere Ausbreitung liefert mehr und mehr das Bild des spindelig nach oben

und unten auslaufenden Tumor albus. Teigiges Oedem der Hand. Functionshemmung der Sehnen und Finger nehmen zu, an einer Stelle meldet bläulichrothe Verfärbung die Höhe der Entzündung oder den nahenden Durchbruch nach aussen; wenn es bereits zur Fistelbildung gekommen, so lassen die seitlich der Extensoren auslaufenden Fistel von typisch tuberculöser Umrandung mit schlaffem, ödematösem, heilestem und zerfallendem Granulationsgewebe kaum noch einen diagnostischen Zweifel betreffs der Aetiologie zu. Anders steht es in der genaueren Localisirung des Hauptherdes oder der an dem tuberculösen Process überhaupt beteiligten Gelenkabschnitte. Ja selbst die Scheidung synovialer oder ostaler Genese wird in nicht wenig Fällen zuverlässig erst durch das Messer bestimmt. Neuerdings liefert uns auch hier das Durchleuchtungsverfahren zuweilen überraschende Aufklärung, selten zwar bei der isolirten Erkrankung nur eines der Carpalknochen.

Für die Behandlung sind Lebensalter, Sitz und Umfang der Erkrankung und — nicht zum geringsten gerade bei der Handgelenkstuberculose — das Allgemeinbefinden entscheidend. Denn die Prognose ist oft vornehmlich in Abhängigkeit von diesem letzteren. So conservativ im jugendlichen, besonders kindlichen Lebensalter unsere Massnahmen sein sollen, so wenig können wir der operativen Abstinenz im höheren Alter und bei geschwächtem Gesamtorganismus das Wort reden. Da kommen oft kaum mehr Resectionen, sondern nur noch die Amputation in Betracht. Auch statistische Erörterungen sind da nicht angethan, die Stellungnahme des Einzelnen zu bestimmen. Eine gesunde objectiv individualisirende Bewerthung aller in Betracht kommenden Chancen wird von Fall zu Fall die richtige Entscheidung treffen lassen.

In der conservativen Therapie stehen Ruhigstellung des Gelenkes und allgemeine Diätetik (Ernährung, Hautpflege, Luft) obenan. Erst in zweiter Linie dürfen die die Bindegewebsproliferation anregenden und eventuell das tuberculöse Virus örtlich angreifenden Mittel genannt werden: Injectionen antituberculöser Substanzen (Jodoformemulsionen meist das 20procentige Jodoformglycerin, in Dosen von 1—4 g Jodoform pro dosi, injicirt unmittelbar unter den Proc. styl. radii et ulnae oder an beiden Seiten der Extensorensehnen) und Stauungshyperämie nach Bier. Nachweisbare Sequestirungen gebieten auch diesen Verfahren Einhalt während der kalte Abscess nach Aspiration und unter wiederholten Injectionen vortrefflichen Wandel zu zeigen pflegt (v. Bruns-Brigel vorausgesetzt, dass die Vis reactionis des Organismus noch eine volle (Kindesalter) oder wenigstens ausreichende (bei Mangel allgemeiner schwerer Krankheitssymptome) ist. Unzweideutige ostale Herde sind im kindlichen Lebensalter, selbst nach Fistelbildung, nicht selten spontan völliger Ausheilung zugänglich, während in den mittleren Jahren beständig energisch excochleirt oder lege artis arthrektomirt wird. Ankylose und entzündliche Subluxationen (des Carpus volarwärts) können als conservativen Verfahren, je nach Umfang des bestandenen Processes begleiten, wie andererseits auch partielle Resectionen des Gelenkes wobei die Art und der Umfang der Resection ganz vom Maass der Erkrankung bestimmt wurde, nicht selten recht erfreuliche Functionsergebnisse geben. Wenn die Chirurgie der letzten Decennien den Umfange

stiger Eingriffe bei Gelenktuberculose wohl im Ganzen zu weit gedehnt  
 te, so war es das grosse Verdienst König's, die Sätze des operativen  
 rgehens so scharf zu präcisiren, dass sie fast wörtlich auf das Hand-  
 lenk noch heute Anwendung finden können. Von manchen Seiten

Fig. 225.



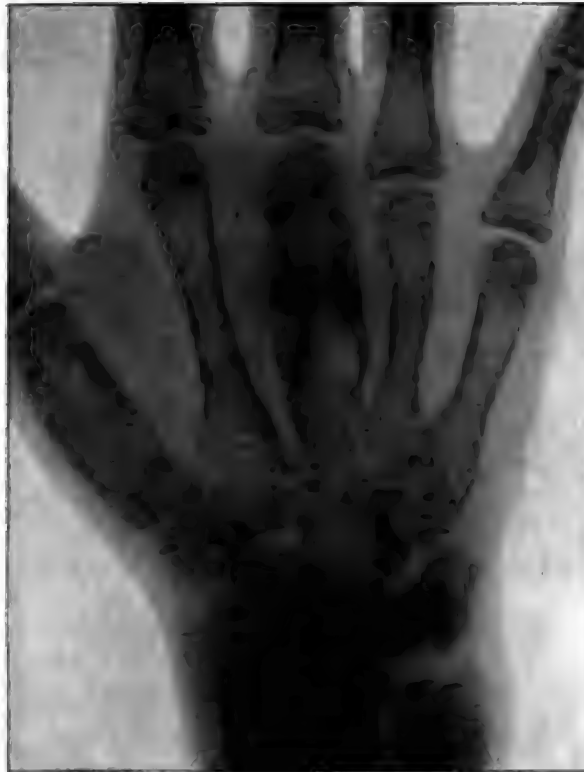

Spina ventosa ossis metac. I. et III. d.  
 Leipziger Universitäts-Poliklinik (Friedrich).

nd vielleicht in der Gegenwart das Princip operativer Enthalt-  
 t, nicht zu Gunsten der Kranken, eher zu weit ausgedehnt.

Es ist zuzugestehen, dass die Verhältnisse für das Entwerfen des  
 erationsplanes in vielen Fällen von vornherein sehr wenig günstig  
 gen. Die Vielfächerigkeit der anatomisch gegebenen Wege für die  
 rbreitung ist eine Crux für radicale Beseitigung alles Kranken und  
 tet die Basis für Recidive der Tuberculose. Lässt man jedoch,  
 er Anwendung der Blutleere, es an Gründlichkeit der Aus-  
 umung des Kranken nicht fehlen, führt man den Eingriff aseptisch  
 : und gestaltet man die ganze Nachbehandlung entsprechend, so  
 rd man zu seiner Freude erleben, wie auch die anfangs grosse  
 sche des Carpusdefectes einer üppigen Granulationsschrumpfung  
 d somit Ausheilung zugänglich ist. Womöglich ist allerdings die  
 section auf den Carpus allein zu beschränken, womöglich sind die

gesunden Vorderarmknochen intact zu erhalten. Das ist die Erfahrung König's und mit ihm wohl vieler analog handelnden Chirurgen. So weit wir unser eigenes Urtheil anfügen möchten, befinden wir uns in vollem Einklang mit diesem Facit.

#### b) Tuberculose der Knochen und Gelenke der Mittelhand und Finger.

Während an Finger und Mittelhand im kindlichen und jugendlichen Lebensalter bei Tuberculose am häufigsten die Knochen befallen sind, treten im mittleren und höheren die tuberculösen Affectionen der entsprechenden Gelenke wieder mehr in den Vordergrund.

1. Für die Knochenkrankung ist die von alters her als Spina ventosa (Winddorn) bezeichnete Erkrankungsform charakteristisch. Diese beginnt nicht selten an den epiphysären Endtheilen der Diaphysen, verbreitet sich oft in verhältnissmässig sehr kurzer Zeit über die ganze Markhöhle, bringt die spongiösen Theile zur Einschmelzung und setzt an ihre Stelle schwammiges, eitrig durchsetztes Granulationsgewebe, in dem die sequestrirten Resttheile der Spongiosa eingebettet sind; die meist noch dünne Corticalschale wird zusammen mit dem Periost selbst von den zunehmenden Entzündungsproducten zurück- und aus einander gedrängt; hie und da antwortet das Periost mit reactiver Knochenneubildung, und so entsteht in der That ein Bild, wie wenn der Knochen innerhalb kurzer Zeit aufgebläht wäre.

Das Product dieses Vorgangs kommt in Durchleuchtungsbildern trefflich zum Ausdruck; nicht gar selten sehen wir die gleiche Erkrankung

gleichzeitig an mehreren Phalangen oder Metacarpalen derselben Hand (Fig. 225).

Fig. 226.



Spina ventosa phal. I. dig. IV. d.  
Leipziger Universitäts-Poliklinik (Friedrich).

Die cylindrische Schwellung des befallenen Knochenabschnittes manifestirt sich klinisch durch das Auftreten schmerzloser Schwellung im ganzen Umfang desselben; die ödematöse Weichtheilsschwellung ist bald gefolgt von entzündlicher Röthe an nur einer Stelle oder mehr weniger im ganzen Umfang des erkrankten Gebietes. Die Sehnenfunction ist im Anfang nicht, später nur dem Grade der Schwellung entsprechend gehemmt. Die erkrankte Partie fühlt sich elastisch an und lässt bei fortgeschrittenerem Process hie und da volle Erweichung und Fluctuation erkennen. Bei den Metacarpen können Verwechselungen mit Sehnenscheidenaffectionen unterlaufen; im Uebrigen ist das Krankheits-

bild ein so charakteristisches, dass nur hereditär- und tertiärluetische Affectionen (s. diese) gelegentlich bei der Differentialdiagnose concurriren können.

Die Therapie beschränkt sich in frühen Stadien der Erkrankung auf allgemeine Maassnahmen von kräftiger Körperpflege und Ernährung; örtlich Ruhigstellung. Bei dieser operativen Abstinenz kommen zahlreiche Spina ventosa-Processse zur vollen Ausheilung. Greift jedoch

nochenerweichung rasch um sich und drängen fluctuirende Abscessen zum Durchbruch nach aussen, so kommt man dem zuvor durch schnelle Ausräumung der erkrankten Markhöhle. Man wählt hierzu eine Schonung der Sehnen und Nerven Lateralschnitte (an den Metacarpal kommen nur Dorsalschnitte in Betracht), excochleirt alles Kranke

Fig. 227.



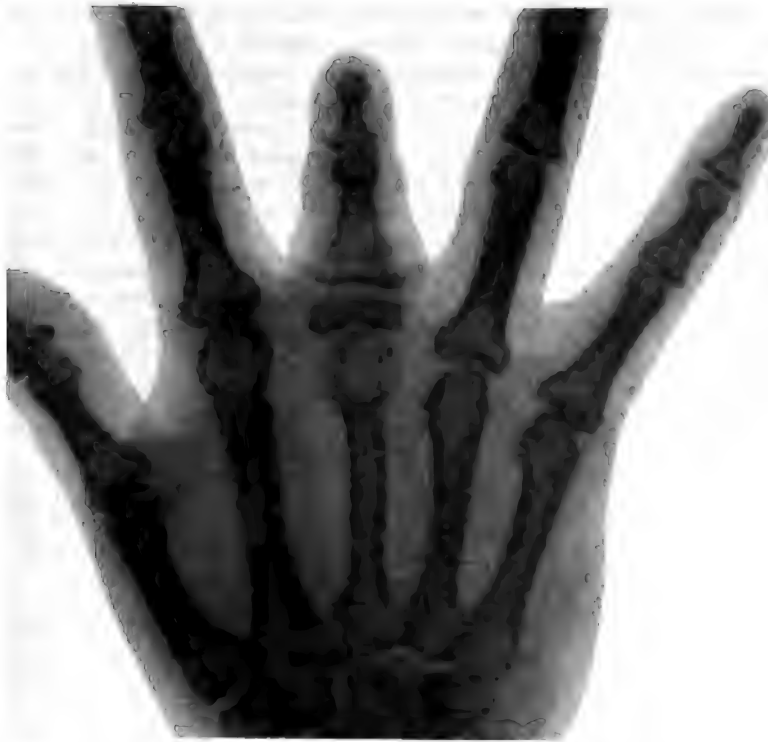

Wachstumsstörung des Mittelfingers nach Spina ventosa der Grundphalanx im 3. Lebensjahre. Leipziger Universitäts-Poliklinik (Friedrich).

sorgfältig mit scharfem Löffel und behandelt nach den sonstigen Principien nach.

Das Heilresultat lässt fast in allen Fällen ausgedehnten Erweichens der Markhöhle, sei es an Metacarpus oder Phalanx, in keiner Beziehung zu wünschen übrig. Nicht selten folgen hochgradige Wachstumsstörungen der Finger, welche beinahe dem Defect der krank gewesenen Phalanx gleichkommen können. Man findet noch als Ueberreste derselben ein Epiphysenknochenstück oder dem nächsten Gelenke zugekehrten Diaphysenrest und dazwischen gewebige Narbenmassen ohne Ossificationspartien in ihnen (siehe Fig. 227). Kommt es zu mehrfachen solchen entzündlichen Zerstörungen der Metacarpen und Phalangen an einer und derselben Hand, so kann der Effect der Verstümmelung ein recht augenfälliger sein, während funktionellen Störungen im Gebrauch der Finger dabei verhältnissmässig geringe sind.

2. Die Tuberculose der Metacarpophalangealgelenke nimmt entweder ihren Ausgang von einer Spina ventosa eines der angrenzenden Knochen (bei Kindern) oder sie tritt primär synovial (bei älteren Individuen) auf. Während im Anfang die charakteristische spindelförmige Anschwellung mit serösem oder leicht getrübttem Erguss vorherrscht, sehen wir bei längerem Bestand die äusseren Entzündungserscheinungen meist mehr diffus auf die Nachbartheile übergreifen oder wir bekommen die Kranken in Behandlung mit bereits erfolgten ausgesprochenen Gelenkzerstörungen. Bei geringeren Graden bestehen Crepitation und leichte Verschieblichkeit der Knochen gegen einander, bei höheren starke Deviationen der zugehörigen Knochenenden, seitliche Abknickungen, Subluxationen, Auflockerung des Bandapparates; die distalen Phalangen können geradezu an erkrankten proximalen Gelenken pendeln, oder endlich fistulöse Durchbrüche mit Sequestrierung lassen bei sehr chronischem Verlauf keinen Zweifel an der Diagnose.

Wie die Gelenkaffectionen bei Tuberculose im mittleren und höheren Lebensalter überhaupt nicht entfernt mehr die günstigen Chancen der Heilung auf unblutigem Wege bieten, so auch diejenigen an den uns hier beschäftigenden kleinen Gelenken. Zwischen der Indication: Arthrektomie, Resection, Amputation wird die Entscheidung meist unschwer zu treffen sein. Sehr oft liegen bei diesen Kranken schon Lungenaffectationen fortgeschrittenen Grades vor.

#### Literatur.

H. Volkmann, *Krankheiten der Bewegungsorgane in Pitka-Billroth's Handb. d. Chir.* 2, 1 – F. König, *Die Tuberculose der Knochen und Gelenke.* Berlin 1884. – König, *Lehrbuch* Bd. 3, 7. Aufl. R. Volkmann, *Chirurgische Erfahrungen über die Tuberculose.* *Verh. d. Deutschen Gesellsch. f. Chir.* 1885. – Billroth und Mönzel, *Arch. f. klin. Chir.* Bd. 12. – Kappeler, *Deutsche Zeitschr. f. Chir.* Bd. 13. – Inter, *ebenda* Bd. 31. – Itydyrter, *Die Behandlung der Gelenktuberculose.* 1893. – Watson (Heyne), *Tuberculous disease of bones and joints.* Edinburgh u. London 1895. – C. Wagner, *Erfolge der Behandlung von Knochen- und Gelenktuberculose der Extremitäten mit Stauungshyperämie nach Bier.* *Diss.* Breslau 1895. – Brtjgel, *Die Jodoformbehandlung der Handgelenktuberculose und ihre Dauerresultate.* *Brunn's Beitr. z. klin. Chir.* Bd. 20. – A. Henle, *Die Behandlung der tuberculösen Gelenkerkrankungen und der kalten Abscesse.* *Ebenda* Bd. 20. – F. Krause, *Die Tuberculose der Knochen und Gelenke.* *Deutsche Chir. Lief.* 28a. Stuttgart 1899.

### IV. Contracturen, Ankylosen und Deformitäten der Hand.

Aus praktischen Gründen empfiehlt es sich, die Contracturen und Ankylosen im Zusammenhange abzuhandeln. Die paralytisch-neurogenen Formen waren im Capitel Ober- und Unterarm zur Besprechung gelangt (s. dieses), weil ihre Basis fernab der anatomischen Region der Hand liegt, sie vielmehr Folgezustände von Affectionen und Läsionen höheren Sitzes sind; die bei lupöser Verkrüppelung zu Stande kommenden Contracturen hatten im Abschnitt Tuberculose der Haut Erwähnung gefunden. Auf die congenitale Interphalangealankylose am Daumen bei Myositis ossificans ist zuerst von Helferich hingewiesen worden. Sie hat sich in fast  $\frac{3}{4}$  der darauf untersuchten Fälle nachweisen lassen.

Von ganz besonderer Bedeutung wegen der Alltäglichkeit ihres Vorkommens, wegen der schweren durch sie gesetzten functionellen und kosmetischen Störungen sind die dermatogenen und tendogenen Contracturen. Wenden wir uns zunächst den



## a) Dermatogenen Contracturen

Nur kurze Worte seien den angeborenen Contracturen gewidmet. Der häufigste Typus derselben ist die angeborene Flexionsstellung am Interphalangealgelenk des kleinen Fingers zu bezeichnen. Als ich in den klinischen Besprechungen gedachte, meldeten sich aus dem Hörerkreis von etwa 180 Studirenden am Schluss der Stunde sich 3, welche Träger solcher Contracturen waren; bei zweien von ihnen lag Erbllichkeit (Mutter) vor. Die Haut der Volarseite zeigt sich kurz, um vollendete Streckung zuzulassen, die Gelenke sind frei. Auch für die Flexion mehrerer Finger, des 2.—5., ist der gleiche Zustand mehrfach beobachtet und beschrieben worden. Bei allen Formen hat man in der primären abnormen Entwicklung der volaren Ausbuchtung die Ursache für das Zustandekommen der Flexionsstellung gesehen.

Die Verfahren nach P. Vogt und Hoffa dürften die Grundformen unblutiger Behandlung solcher Contracturen darstellen, für die sich von Fall zu Fall entsprechende kleine Modifikationen anbringen lassen.

P. Vogt liess 2 breite Ringe (s. Fig. 228) von dünnem Metallblech für Grund- und Mittelphalanx auf der Beugeseite durch einen mit Charnier in Gelenkhöhe versehenen Stab verbinden und erzwang dann durch einen correspondirenden, raff gespannten Gummistreifen auf der Streckseite Dorsalflexion im Gelenk. Bei dem Hoffa'schen Verfahren applicirt man am Dorsum eine federnde, filzgepolsterte Dorsalschiene und fixirt gegen dieselbe mit Heftpflasterstreifen die gegebenen Phalangen in möglichster Streckung.

Fig. 228.



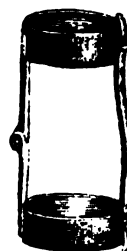

Streckapparat  
für Fingercon-  
tracturen nach  
P. Vogt.

Ohne Elasticität wirkende Schienen werden nicht getragen, wenn man energisch streckt, und sind zwecklos, wenn man zu wenig streckt.

Auch die blutige Correctur kann in Betracht kommen, wobei man nach der allgemeinen plastischen Regel für Verengerung verfährt, indem man volar einen dreieckigen Lappen in Y-Form bildet und diesen in Y-Form unter Verschiebung vernäht.

Die traumatischen dermatogenen Contracturen nach Riss, Entzündung, entzündlicher Gewebszerstörung oder Verbrennung fallen unter einheitliche Gesichtspunkte der Betrachtung und Behandlung.

Unsere vornehmlichste Aufgabe muss sein, ihre Entwicklung von vornherein in möglichst engen Grenzen zu halten. Und wir können prophylaktisch viel dadurch leisten, dass wir bei drohender Contractur die Verbände möglichst in der Contracturrichtung entgegenzusetzen im Sinne wirken lassen, also bei beginnender Extensionscontractur nach Möglichkeit dauernd Flexion erzwingen. Lässt sich hiermit das erstrebte Ziel nicht erreichen, so thut man gut, schon jetzt durch unblutige (kräftige Massage) oder blutige Trennung (Quer- und Längscissionen der contracturirenden Theile) und durch Hautaufpflanzung zu weiteren Schaden secundärer Gelenkveränderungen rechtzeitig vorzubeugen.

Es

ent  
ke  
da  
ei  
we  
ne  
ke  
ze  
A  
De  
S  
ke  
end  
sch

Le  
He  
un  
Ar  
sche  
Lau

*Die*  
*Re*  
*ss*  
*Re*  
*Wats*  
*Es*  
*re*  
*re*  
*re*

Es

A  
Fe  
he  
He  
he  
de  
ge  
Ma  
ha

Von den in grosser Zahl construirten und empfohlenen redressirenden Apparaten haben sich diejenigen Delacroix', Eulenburg's, Nyrop's, Atthieu's und Schönborn's der Anerkennung zu erfreuen gehabt.

Als ein Modell, an das man sich gegebenenfalls wird halten können, sei das des Schönborn'schen Redressionsapparates (Fig. 229) hier wiedergegeben: eine handhartige Lederhülse A trägt die metallene Dorsalschiene B B, welche bis zum distalen Drittel der Grundphalanx des oder der betroffenen Finger reicht, hier durch ein erweitertes Scharnier mit einer volaren, falls metallenen Hohlrinnenschiene D verbunden. Diese Volarrinne wird mit federnden Bändern gegen die Dorsalschiene angespannt, so die Flexionscontractur zu beheben vermag.

Fig. 230.



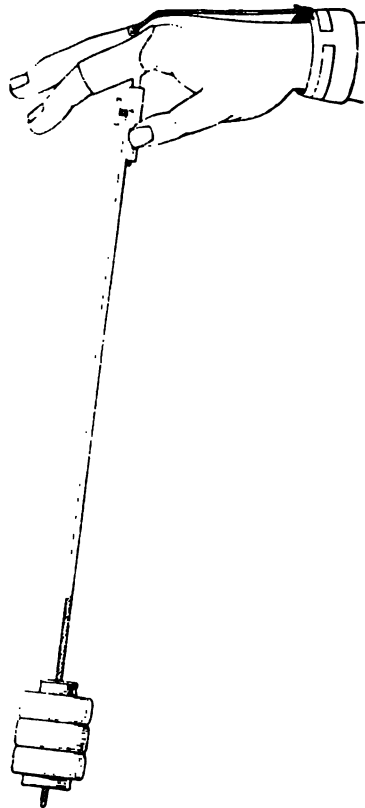

Krukenberg's Pendelapparat.

Auch die Dehnung durch pendelnde Gewichte lohnt des Versuchs. Hierzu bedient man sich in medico-mechanischen Instituten der Krukenberg'schen Construction oder ihr ähnlicher Apparate. Die beigegebene Illustration (Fig. 230) redet für sich selbst.

In recht vielen, ja man möchte sagen, allen schlimmeren und ausgelehnteren Fällen (namentlich grösseren Verbrennungsnarben) kommt man auch mit diesen unblutigen Verfahren auch bei grosser Ausdauer nicht zum Ziel.

Das gilt ganz besonders von Narben älteren Datums. Da kann das Messer noch Wandel schaffen. Ist hier oft geboten, sich nicht nur des operativen Verfahrens zu bedienen. An der einen Stelle kommen vielleicht aus mit schräger Disposition des Narbenstranges und Verleben der Schnittflächen gegen einander.

An anderen Stellen schafft ein V-Schnitt mit Verziehung genügend Spielraum, an einer dritten Stelle ist aber nur Excision möglich und Ersatz durch Lappenplastik aus der Nachbarschaft oder Deckung mit Hautlappen von entfernter Körperregion; endlich geben ausgedehnt nothwendig werdendem Narbenersatz Thiersch'sche Transplantationen oft noch gute Resultate. Wo immer und wie immer eine solche operative Correctur vornehmen mögen, das oberste Gezielte zur Vermeidung der Wiederkehr der Contractur bleibt: Verbande in der der Contracturrichtung entgegengesetzten Stellung und Bedeckung, sei es mit Lappen, sei es nach Thiersch mit Material Ueberschuss. Auch nach diesen operativen Ausbesserungen sind lange Zeit hindurch orthopädische Maassnahmen nothwendig. Der Erfolg liegt nicht immer ganz in unserer Hand; auch bei umsichtiger

Anlage aller Operations- und Nachbehandlungseinzelheiten sehen wir doch gelegentlich in der Folge wieder stärkere Schrumpfung eintreten, und die Kranken sind nicht viel besser daran als vorher. Das „Warum?“ liegt da in der physiologischen Differenz der Narbenbildung bei den verschiedenen Individuen, ein höchst interessantes, aber hier nicht weiter zu verfolgendes Capitel der chirurgischen Physiologie und Pathologie.

#### b) Tendogene Contracturen.

Bei den tendogenen Contracturen haben wir zunächst zu entscheiden, ob der Contracturzustand durch Verwachsung eines Sehnenabschnittes an unpassender Stelle an der Sehnenscheide, ob eine Verkürzung durch Retraction, ob ein Sehnen defect vorliegt, oder endlich ob es sich um Contracturen nach Nervenlähmung oder Nervendurchtrennung der Antagonisten handelt. Während wir der ersteren Gruppe (gonorrhoeischen und traumatischen Ursprungs) meist eine günstige Prognose stellen können, ist sie bei den durch Phlegmone gesetzten Zerstörungen und Ausfall eines Sehnenabschnittes sehr schlecht. Hingegen stellen durch Schnitt entstandene Sehnendiastasen mit consecutiver Contractur der Antagonisten wieder ein sehr dankbares Feld chirurgischer Thätigkeit dar; das Gleiche gilt für die blutige Correctur bei Nervendurchtrennung, wenn nicht zu lange nach erfolgter Verletzung (spätestens nach 1½ Jahren) operirt wird.

Beginnen wir mit den Contracturen einer gesunden Sehne, wie sie nach Durchschneidung der Antagonisten zu Stande kommt, so ist die Sehnenplastik noch Jahre nach der Verletzung angezeigt. Wenn unmittelbar nach der Verletzung die Sehnennaht sich anschliesst, so entscheidet die durch den Verletzungsact gesetzte Infection oft über Erfolg und Misserfolg. Später ausgeführte Plastiken liegen nach dieser Richtung günstiger. Im Allgemeinen ist wieder die Sehnenplastik um so erfolgversprechender, je grösser der Durchmesser der zu vereinigen den Sehnenstümpfe ist; es liegen sonach die Sehnenabschnitte im Fingerbereich nicht allzu günstig.

Das verzweifeltste Contingent stellen, wie schon erwähnt, die Sehnen defecte nach phlegmonöser Zerstörung. Da haben wir es nicht nur mit sehr ungleichmässig ernährten Sehnenstümpfen, sondern mit meist auch noch weit in die Nachbarschaft hineinreichenden, narbigen Fixationen der Stümpfe zu thun. Eine gespannte, narbig geschrumpfte, circulatorisch schlecht gestellte Haut deckt das Defectgebiet. Hier lassen sich zwar immer noch weit ausholende Sehnenplastiken mit plastischer Hautlappendeckung ausführen, das functionelle Resultat ist aber meist ein unvollkommenes.

Dem arbeitenden Manne empfehlen wir die Exarticulation des contracturirten Fingerabschnittes oder des ganzen Fingers; bei angezeigter Wegnahme im Grundgelenk führen wir beim 3. oder 4. Finger zumeist die von Adelmann einst empfohlene Amputation in Höhe des Halses des zugehörigen Metacarpus aus und erreichen damit einen functionell besseren Handschluss, wenn auch das Aneinanderrücken nicht so eng zu gelingen braucht, dass nicht doch noch, worüber uns ein Mühlbursche klagte, Mehl durchsickern könnte! (s. auch das oben über den Ausgang von Sehnenscheidenpanaritien und -phlegmonen Gesagte).

Der plastische Ersatz durch Sehnenabschnitte anderer Thierorganismen (Kaninchen) oder durch eingelegte Catgut-, Seiden-, Metallstreifen dürfte für die meisten Fälle mehr schön gedacht als nutzbringend verwendet worden sein.

Viel lässt sich nicht selten schon, wie oben ausgeführt, auf unblutigem Wege bei den Verwachsungen von Sehne und Sehnenscheide erreichen.

Eine contracturirende Rückwirkung auf die Finger durch Sehnenretraction haben naturgemäss Muskelverkürzungen (myogene Contracturen) im engeren Sinne. Sie kommen ausser bei central- und peripher-nervösen Affectionen vorwiegend zu Stande unter dem Einfluss langer Immobilisirung von Arm und Hand, durch Verbände. Fast ausschliesslich gewinnen dabei die Flexoren das Uebergewicht und führen mehr und mehr zu Flexionscontracturen. Sie erreichen ihren höchsten, gelegentlich uncorrigibaren Grad nach ischämischer Muskeldegeneration, wie sie schnürenden Verbänden zu folgen pflegen (s. oben „Besonders wichtige Verletzungsfolgen“). Für diese letztere Aetiologie ist, wie gesagt, bei ausgeprägten Formen die chirurgische Nachbehandlung machtlos. Die myogenen Immobilisationscontracturen lassen sich durch Wiederaufnahme der Bewegung, durch Massage, gymnastische Kuren, Elektrizität und Bäder, individuell schwankend in ungleichmässigen Zwischenräumen, Wochen bis Monaten, wieder ad integrum repariren. Das Hauptgesetz dagegen ist prophylaktischer Art: Verhütung allzu langer Immobilisirung unter Verbänden. Die durch Muskeleiterung und Muskelnarbenschrumpfung gesetzten Contracturzustände sind mitunter nur durch nachmalige Tenotomien zu beheben oder bleiben besser ein *Noli me tangere* weiterer blutiger Therapie.

#### c) Die neurogenen und paralytischen Contracturen

finden an anderer Stelle ihre Besprechung.

#### d) Arthrogene Contracturen.

Unter den arthrogenen Contracturen lassen sich zwei Hauptformen unterscheiden: solche, wo das Bewegungshinderniss im Gelenk selbst sitzt, durch Ankylosirung der Gelenkflächen gegen einander, ostaler oder bindegewebiger Art, bedingt ist oder Schrumpfung des Kapselapparates den Bewegungsspielraum einengt oder aufgehoben hat, und solche, wo die Functionshemmung in den die Gelenke umgebenden Theilen zu suchen ist. Genau genommen sind nur die ersteren Formen als rein arthrogene zu bezeichnen. Sie sind, wie wir schon oben besprachen, meist die Folge acuter und chronischer Entzündungen, pyogen-infectiöser (septischer) und anderer infectiöser Art. Alterationen des Knorpels nach anhaltenden Circulationsstörungen schaffen die Basis zur Ankylosirung, und bei der geringen Tendenz des Knorpelgewebes zu specifischer (Knorpel-)Regeneration bieten die durch solche Ankylosirung bedingten Contracturen, die eigentlich richtiger auch dem Begriffe Contractur entfallen und als Ankylosen bezeichnet werden, nur den therapeutischen Ausweg von Resection oder Exarticulation. Mit Mas-



sagen und passiven Bewegungen ist da nichts mehr zu erreichen; nicht selten werden zufolge Verkennens der anatomischen Verhältnisse durch forcirte Bewegungscuren hier nur noch enorme Schmerzen dem auf solchem Wege irreparablen Leiden hinzugefügt. Ich kann die Erfahrung nicht unterdrücken, dass solche Vorkommnisse gerade medicomechanischen Heilanstalten wiederholt zur Last fielen.

Lässt es sich erreichen — und das ist nicht immer leicht — dass ausschliesslich Kapselschrumpfung den ankyloseähnlichen Zustand des Gelenkes bedingen, so eröffnet sich wieder das Feld der passiven Bewegungs- und der Massagetherapie.

Das Gleiche gilt von der Kategorie derjenigen sogenannten arthrogenen Contracturen, wo die pathologische Fixirung durch paraarticuläre, tendinöse und paratendinöse Verwachsungen bedingt ist. Auch hier benöthigen wir nur ausnahmsweise eines lösenden Schnittes durch das Messer und kommen mit lockernden Massir- und Bewegungsmaßnahmen meist innerhalb von Wochen zum Ziele.

Den arthrogenen Contracturzuständen sind endlich diejenigen zuzurechnen, die wir nicht so gar selten als Begleiter der deformirenden Arthritis sehen, die gleichwohl nicht im Gelenk ihre Ursache haben, sondern durch eine seitliche Verlagerung der Sehne bedingt sind.

Von Charcot beschrieben, sind sie von Krukenberg erst eingehender mechanotherapeutischer Betrachtung und Beschreibung gewürdigt worden: die ulnarabducirte Hand zeigt in maximaler Beugecontractur das Metacarpophalangealgelenk vom 5., weniger vom 4., noch weniger vom 3., kaum vom 2. Finger, nicht vom Daumen. Die Finger können dabei in den anderen (Interphalangeal-) Gelenken gestreckt werden, und es kommt sonach eine ziemlich charakteristische Stellungsanomalie zu Stande. Palpation der Gelenke zeigt, dass die Metacarpalköpfe der contracturirten Finger stärker prominiren, dass die Strecksehnen das Lager der flachen Dorsalrinne an den Köpfen der Mittelhandknochen verlassen haben und ulnarwärts verschoben sind.

Ob man sich von dem Vorschlag Krukenberg's, die Sehnen in ein mit Meissel und Hammer neugeschaffenes oder vertieftes Lager der Capitula metacarpi zu reponiren, Erfolg versprechen darf, erscheint mir zweifelhaft. Ich habe bisher mich gescheut, entsprechend vorzugehen.

#### e) Spastische Contracturen.

Nicht zu den Contracturen im engeren Sinne gehörig, aber doch wohl an dieser Stelle am besten mit einzureihen sind die spastischen Fingercontracturen; sie werden als professionelle Erkrankungen bei Leuten beobachtet, welche viele Stunden des Tags auf den ununterbrochenen angestrengten Gebrauch ihrer Finger angewiesen sind: Schreiber, Clavier- und Geigenspieler. Die häufigste dieser „coordinatorischen Beschäftigungs-Neurosen“ ist der Schreibkrampf. Sein klinisches Bild wechselt, je nachdem mehr paralytische oder ausgesprochen spastische Erscheinungen überwiegen. Man hat demnach (Benedikt) ganz treffend eine Eintheilung in paralytische, spastische und tremorartige Formen getroffen. Bei der ersteren überwiegt das rasch zunehmende Ermüdungsgefühl in Arm und Hand, während bei dem spastischen Schreibkrampf tonische und klonische Zuckungen, insbesondere eine spastische Contractur des Daumens gegen



die Hohlhand, im Vordergrund stehen. Bei den Tremorformen endlich ist das gleich im Beginn des Schreibens einsetzende und immer mehr zunehmende Zittern das Hinderniss coordinirter Schreibbewegungen.

Fig. 231.



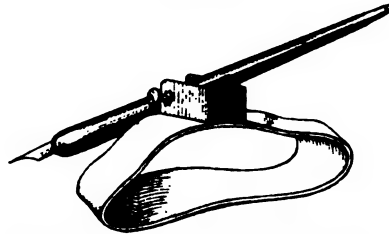

Nussbaum's Bracelet für Schreibkrampf.

Fig. 232.

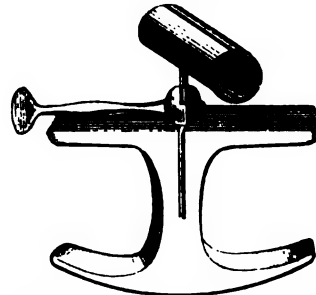

Zabludowsky's Fingerhalter bei Schreibkrampf.

Die Thatsache, dass die Krämpfe bei allen diesen Berufsneurosen eintreten, wenn gerade die spezifische Arbeitsleistung verrichtet werden soll, beim Schreiber das Schreiben, beim Violinspieler das Geigen, bei der Näherin das Nähen oder Sticken, während sie bei anderen oft ähnlich complicirten Verrichtungen nicht eintreten, legt es nahe, alle Therapie mit der zeitweisen oder völligen Berufsaufgabe zu beginnen. Leider versagen eine ganze Reihe von Fällen aber jedesmal wieder, sobald die entsprechende alte Thätigkeit wieder aufgenommen wird. Die Prognose ist daher im Allgemeinen ungünstig zu stellen.

Die Behandlung besteht der Hauptsache nach in Kräftigung oder Gebrauchsausschaltung der beim Krampf sich betheiligenden Muskeln, und zwar erstrecken wir die Massage nicht nur auf die Muskeln, sondern auch auf die zugehörigen Nervenstämmе. Man übt mit Vortheil ein nach Dauer und beschränkt nach Intensität an-

Fig. 233.



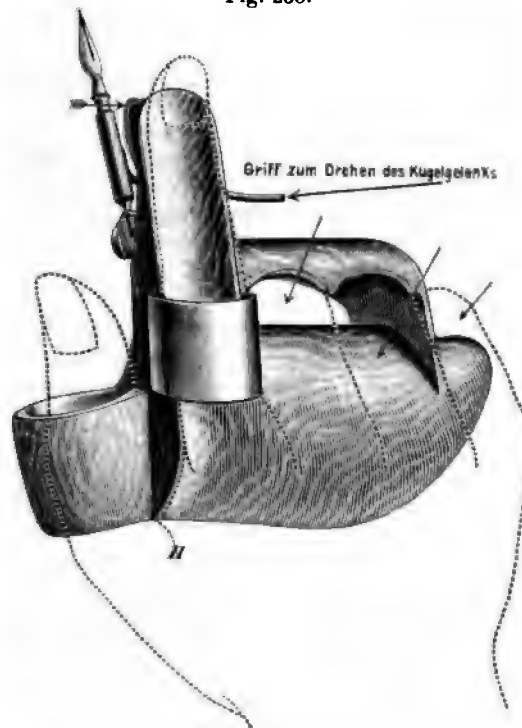

Buchheim's Korkfederhalter für Schreibkrampf.

wachsendes Streichen der Mittelhand-(Lumbricales, Interossei), Unterarm-, Oberarm-, Schultermusculatur, sowie des Plexus cervicalis, brachialis, einzeln Ulnaris, Radialis, Medianus, die Muskeln mehr in aufsteigender, die Nerven in absteigender Reihenfolge.

Die Galvanisation setzt am besten mit dem positiven Pol im Nacken, dem negativen in der Fossa supraclavicularis, weiter an den auch sonst bevorzugten Galvanisationspunkten der Armnerven ein. Die elektrische Dosis steigert man von 2 bis allmählig zu 6 und 8 Minuten. Nach mehrmonatlicher so gestalteter Kur lassen sich Besserungen, in leichten Fällen Heilungen beobachten. Die Gefahr des Recidivs bei Wiederaufnahme der früheren schädigenden Beschäftigung besteht in allen Fällen fort.

Als Mittel zur Gebrauchsausschaltung liegen uns vielfache Constructionen vor. Ihren Zwecken entsprechend spannen sie die Hand gewissermaassen ein, ersparen den Fingern das Zusammenwirken der einzelnen Muskeln, und vereinfachen die Bewegungen durch Uebertragung derselben auf das Handgelenk. Nussbaum's bekanntes Bracelet (s. Fig. 231) strengt auf die Dauer die Kranken meist sehr an. Das Gleiche gilt nach meinem Dafürhalten von Zabudowsky's kleinem Apparat (s. Fig. 232). Uns hat sich in mehreren Fällen recht praktisch dasjenige von Buchheim<sup>1)</sup> (Fig. 233) erwiesen. Gelegentlich wird man gut thun, an demselben Kranken Versuche mit den verschiedenen Constructionen zu machen.

#### f) Dupuytren'sche Fingercontractur.

Die erste genaue, anatomisch begründete Darstellung der Contractur der Fascia palmaris verdanken wir Dupuytren; er zeigte zuerst, gegenüber Boyer und Cooper, dass die charakteristische, strangförmige Contractur des Fingers durch eine allmähliche Verkürzung der Aponeurosis palmaris bedingt würde. Bindegewebige Neubildung und Schrumpfung beherrschen das mikroskopische Bild. Die Neubildung ist zweifellos entzündlicher Natur und tritt herdweise in die Erscheinung. Die Kernvermehrung findet sich sowohl in den Scheiden der Arterien, als in dem Bindegewebe zwischen den einzelnen Faserzügen. Namentlich tritt die Kernwucherung schön hervor an den der Cutis zugehörigen Partien.

Die Contracturstellung der Finger kommt namentlich zu Stande durch Schrumpfung der Stränge der Palmaraponeurose, welche zu den vier Fingern ziehen und an jedem Finger beiderseits in die Sehnen-scheide übergehen. Gleichzeitig sendet die Aponeurose derbe Faserzüge in die Subcutis selbst. Auch an diesen Aponeurosenausläufern der Finger sehen wir bei Freilegung mit dem Messer häufig sehr bedeutende Wucherungen, geradezu fibromähnliche Bildungen, welche sich oft schon durch die Haut als umschriebene, knollige Verdickungen hindurchpalpiren lassen.

Als Entstehungsursache dieser Veränderungen ist bereits von Dupuytren Gewebsreizung durch harte Arbeit und traumatische Insulte verantwortlich gemacht worden. Verschiedentlich ist das Zusammentreffen von Arthritis mit Contractur der Palmaraponeurose be-

<sup>1)</sup> Käuflisch bei Buchheim, technische Werkstatt, Leipzig, Nürnbergerstrasse.

et worden; manche Autoren haben das Schwinden des Panniculus posus im höheren Alter als prädisponirend hingestellt.

Niemals sahen wir unter 13 besonders verfolgten eigenen Beobachtungen Erkrankung beim weiblichen Geschlecht; nie ist die Affection bei Kindern

Fig. 234.



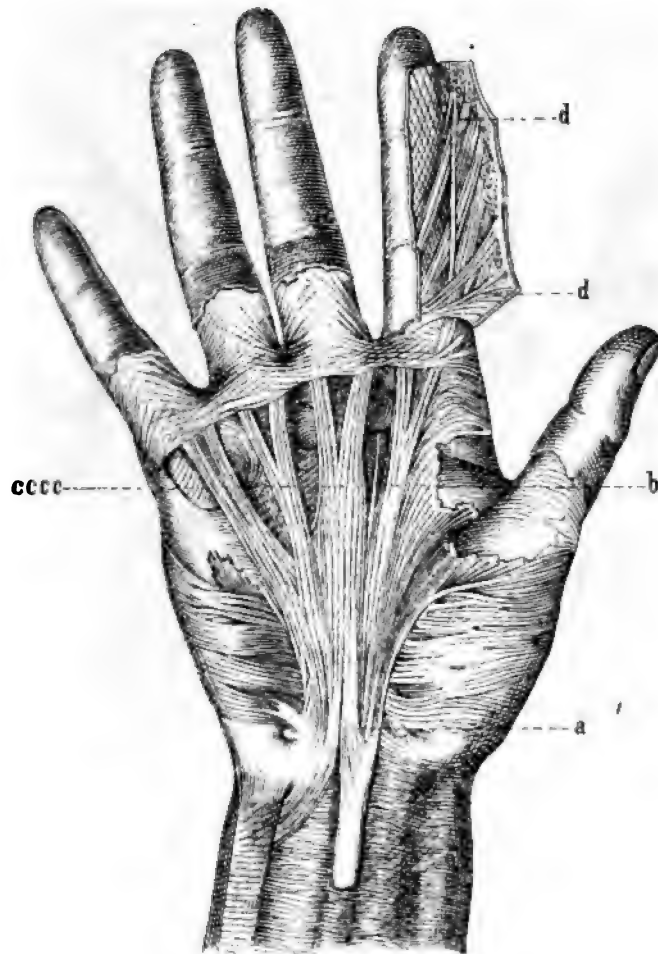

Verbreitung der Palmaraponeurose nach P. Vogt.

Palmarer Anfang. b Ausstrahlung in die Daumenhaut abgetrennt. c, c, c, c die 4 zu den Fingern umstrahlenden divergirenden Zipfel. d, d die digitalen Fortsätze, welche sich in die volare Fingerhaut verlieren.

den worden. Bei 2 Kranken unserer Clientel handelte es sich um Vater und Sohn, indem der Vater bereits maximale Contracturstellung zeigte, der Sohn, ein armer Jurist im Staatsdienst, einseitig damit behaftet war. Einer der Kranken wollte den Zusammenhang der Contracturenentwicklung mit einer leichten Infection gefolgten Läsion, die er sich vor einer Reihe von Jahren gelegentlich einer Section zugezogen hatte, mit Bestimmtheit verfolgt haben.

Der Einfluss von Traumen, sei es einmalig oder berufsmässig einwirkender, lässt sich nicht von der Hand weisen, wenn wir auch zuweilen vergeblich nach einem derartigen Causalmoment forschen werden. Eine allgemeine Disposition muss vorhanden sein; in einer gewissen Zahl von Fällen aber leiten örtliche Insulte die Entstehung des Leidens ein. Gerade die im Anfange auftretenden Knötchenbildungen

Fig. 236.

Fig. 235.



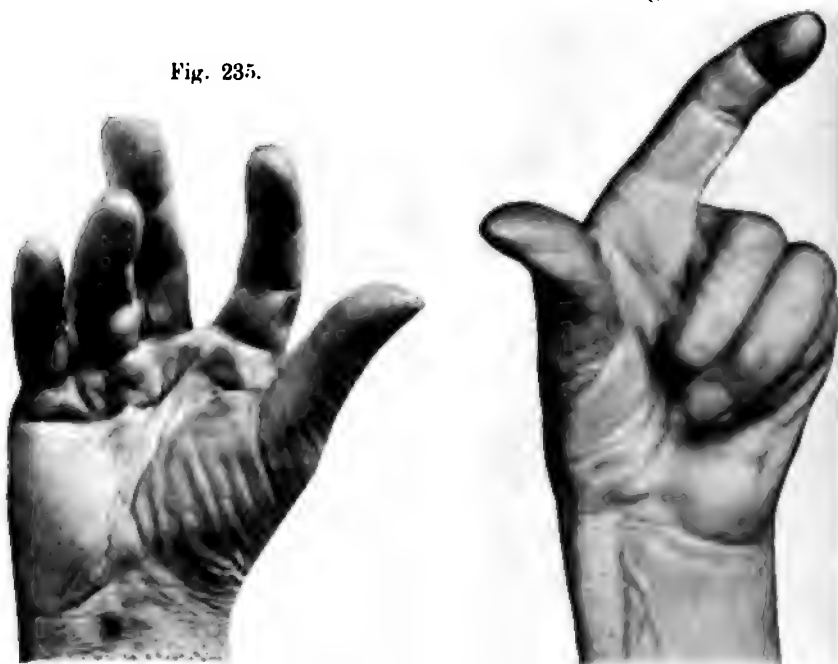

Verschiedene Stadien Dupuytren'scher Contractur der Palmaraponeurose  
Leipziger Universitäts-Poliklinik (Friedrich).

lassen sich ganz wohl mit Vogt als Folge fibrillärer Rupturen der aponeurotischen Stränge deuten.

Die Affection beginnt meist in der Höhe des Metacarpophalangealgelenks des fünften oder vierten Fingers oder etwas aufwärts von diesem, ergreift dann den dritten Finger, den Daumen und lässt verhältnissmässig am längsten den Zeigefinger frei. Meist vergehen 1 bis 2 Jahre nach Auftreten der ersten knotigen Verdickungen, ehe die Contracturirung beginnt, und in 6—10—12jährigen Zeiträumen erreicht die Contractur einen höheren Grad, als deren höchster das Einbohren der Fingernägel in die Vola beobachtet wird. Der Verlauf ist im Anfange meist ein vollständig schmerzloser; er setzt unter Bildung kleiner Knötchen oder eines strangförmigen Wulstes, welcher dem Sehnenverlauf entspricht, ein. Die Beugung kann ohne Behinderung ausgeführt werden, während jede über die Contracturstellung hinausgehende Extension schmerzhaft und so gut wie unmöglich ist.

Die Diagnose der Affection ist leicht. Schon die charakteri-

stische Localisirung, zusammen mit der ausgesprochenen Knoten- oder Strangbildung ohne narbige Veränderungen der Haut selbst, bei Mangel von Entzündungserscheinungen, lässt die Diagnose rasch stellen.

Im Anfang der Erkrankung mögen mechanische und maschinelle Behandlung, Massage und Bäder die Weiterentwicklung aufzuhalten im Stande sein. In fortgeschrittenen Fällen ist jedoch die operative Behandlung indicirt, welche am besten in sorgfältiger Excision des erkrankten Aponeurosentheiles (Kocher) besteht. Wir empfehlen dies Verfahren auch für die Anfangsstadien der Erkrankung, da es bei aseptischem Vorgehen schadlos auszuführen ist, am raschesten Erfolg garantirt und mit guter, nachgiebiger Narbenbildung ohne jeglichen Hautverlust die Heilung herbeiführt, und zwar haben wir die Schnittführung ganz von anatomischen Gesichtspunkten, dem Maximum und der Ausdehnung der Erkrankung abhängig gemacht, jedenfalls stets einen grossen Hohlhandhautlappen mit seitlicher Basis gebildet, worauf eben rein anatomische Erwägungen ohne weiteres leiten. Von Lotheissen ist eine analoge Schnittführung einer besonderen Publication gewürdigt worden.

Von blutigen Verfahren sei noch der Adam'schen multiplen subcutanen Discisionen mit feinem Tenotom gedacht, sowie des Lappenschnittes von Busch. Die Basis des Lappens ist dem betreffenden Finger zugekehrt und fällt in die Furche, welche den gebeugten Finger von der Hohlhand trennt, seine Spitze liegt an dem Punkte der Hohlhand, wo bei maximaler Streckung des Fingers proximalwärts noch Hervorspringen des Wulstes zu bemerken ist. Dieser Lappen wird einschliesslich des Unterhautbindegewebes von der Unterlage abgetrennt, sodann unter beständigen Streckversuchen des Fingers der freigelegte Theil der Fascia palmaris mit kleinen seichten Schnitten überall durchtrennt, wo festere Faserzüge spannend wirken. Ist die Streckstellung vollständig erreicht, so erfolgt Naht unter Verlagerung des Lappens distalwärts.

Die Prognose des Leidens ist bei unblutiger Behandlung unsicher. Manche müssen sich nach langem Mühen medico-mechanischer Therapie doch noch dem blutigen Eingriff unterziehen, der, wie schon ausgeführt wurde, ein vortreffliches Heil- und Functionsresultat garantirt und, wenn anatomisch-präparatorisch allen Verzweigungen der Aponeurose im erkrankten Abschnitt nachgegangen wurde, Recidive ausschliesst. Der zeitliche Ablauf des Leidens unterliegt grossen individuellen Schwankungen. Mitunter erfolgen spontane Stillstände oder rasche Nachschübe oder unaufhaltsam erreicht innerhalb 2, 3 Jahren die Fingerbeugung ihr Maximum.

Im Anschluss an die Besprechung der Contracturen sei des in seiner Aetiologie noch nicht für alle Fälle aufgeklärten Phänomens des schnellenden Fingers (snapping finger, doigt à ressort) gedacht.

Das Leiden besteht darin, dass bei Flexions- und Extensionsbewegungen, zuweilen auch nur bei einer der beiden Bewegungsformen, immer in demselben Stadium der Bewegung eine plötzliche, meist unter einem leicht schmerzhaften Ruck erfolgende Hemmung eintritt. Die Kranken müssen sich dann anstrengen, den Finger aus der Arretirung wieder herauszulösen; mitunter bedürfen sie dazu sogar der Nachhülfe

der anderen Hand. Auch das Freiwerden aus der erfolgten Hemmung vollzieht sich meist unter einer Art Schnappen.

Seit der ersten Veröffentlichung Notta's im Jahre 1850 hat die Affection das Interesse der Chirurgen dauernd in Anspruch genommen, und zahlreiche Hypothesen über ihre Pathogenese sind aufgestellt worden. Erst mit operativen Eingriffen (zuerst Schönborn) und Autopsien ist Licht geschaffen worden. In der unter meiner Controlle ausgeführten Zusammenstellung Röbel's, welche 161 Fälle schnellender Gliedmaassen zum Gegenstand hatte, befanden sich nur ganz vereinzelt, welche nicht die Finger betrafen; an den Fingern entfielen 41 auf den Daumen, davon 28 auf den rechten (2mal bestand die Affection beiderseitig am Daumen); 12 auf den Zeigefinger und zwar 11 auf den rechten; 47 auf den Mittelfinger, davon 34 den rechten; 44 auf den Goldfinger, davon 21 den rechten; 10 auf den Kleinfinger, davon 5 den rechten. Die Vertheilung auf die Geschlechter war eine annähernd gleichziffrige. Unter 131 Fällen wurden 93 als durch Trauma oder „functionelle Ermüdung“ entstanden geschildert. Neben den Experimentaluntersuchungen Menzel's, A. Schmitt's, Poirier's u. A. liegen bislang 26 Erhebungen bei Operation oder Autopsie vor.

Aus dieser Casuistik seien einige bemerkenswerthe Befunde herausgegriffen. So fand Lannelongue bei einem 60jährigen Manne einen bohnergrossen Tumor der Sehnenscheide dicht über der Basis der Grundphalange des betroffenen Fingers. Bei Leisrinck ergab die Incision eine „hernienartige Ausstülpung“ der Synovialmembran. Eine Sehnen-„Duplicatur“ des Flex. prof. täuschte ein beim Beugen verschwindendes Knötchen vor. Wiesinger legte an der druckempfindlichen, als Knötchen imponirenden Resistenz eine 1 1/2 cm lange, gelblich verfärbte Sehnenverdickung frei. Diese brachte durch Anstossen an die Scheide unter einem Ruck beim Zurückgleiten das Schnellen zu Stande. Schönborn fühlte in der Höhe des untersten Interphalangealgelenkes am Mittelfinger ein Knötchen und legte mit dem Messer einen 1/2 cm breiten Querstrang über beiden, hier keine Scheide tragenden, Beugesehnen frei. Auch zeigte der Flexor sublim. einen leicht fibrinösen Belag. Sick beobachtete die Entwicklung des Leidens bei einem 2 1/2jährigen Knaben im Anschluss an eine Stichverletzung innerhalb 8 Wochen; die Operation ermittelte, dass zufolge der Schnittdurchtrennung ein Zipfel des Flexor sublimis sich centralwärts umgeschlagen und einen kleinen Buckel gebildet hatte, der sich bei der Flexion des Fingers an der Sehnenscheide klemmte. Duplay fand eine ringförmige fibröse Verdickung der Sehnenscheide; ähnlich v. Heineke, welcher eine durch vorausgegangene Entzündung erfolgte Resistenz der Sehnenscheide auf operativem Wege freilegte. Nur so liess sich auch ein zweiter von uns operirter Fall deuten. Von besonderem Interesse ist der von Necker aus der Bruns'schen Klinik mitgetheilte Obductionsbefund einer 52jährigen Frau, welche das Leiden beiderseits am Mittelfinger in Höhe des ersten Interphalangealgelenkes gezeigt hatte. Rechterseits fand sich direct unter der Gabel des Flexor digit. sublimis eine spindelförmige Sehnenanschwellung von 1 cm Länge und doppelter Sehnenbreite, harter Consistenz. Ihre volare Fläche war gewölbt, die dorsale, auf der Profundussehne aufliegende eben. Schnitt man die Sublimissehne peripher ab, so sah man an der Profundussehne eine ähnliche Schwellung mit entgegengesetzt gewölbten Flächen. Links lag der Befund ähnlich. Die mikroskopische Untersuchung zeigte die Sehnenbündel durch hypertrophisches, welliges, da und dort von Blutgefässen durchsetztes Bindegewebe auseinander gedrängt, welches eine grössere Dicke der Fibrillenbündel und dichtere Aneinanderlagerung derselben aufwies, als normales interfasciculäres Bindegewebe. Baum-



garten sprach den Process für eine einfache hypertrophische Wucherung des Bindegewebs an. Ganz ähnlich in mikroskopischer Beziehung lag der Befund in dem ersten von mir operirten, in Röbel's Inauguraldissertation eingehender beschriebenen Falle traumatischer Entstehung.

Bei 14 Beobachtungen an Soldaten (Schulte) ward als Ursache der Gebrauch des Gewehrs in der ersten Dienstzeit angeschuldigt. Ueberall setzte das Leiden mit Steifigkeit ein, und frühzeitig wurde in allen Fällen eine Verdickung der Beugesehne nachgewiesen; sie betrafen ausschliesslich das „Schnellen“ bei Ausführung der Extension.

Während Nélaton die Hauptursache in Verdickungen der Synovialmembran der Gelenke sah, hat Menzel und mit ihm Hyrtl, Berger, Vogt, Fieber, Felicki knotenförmige Verdickungen der Sehne selbst, welche an gleichzeitig vorhandene Scheidenverengerungen stossen, als das wichtigste anatomische Substrat hingestellt. Die vereinzelt Fälle, wo kein analoger Befund erhoben werden konnte, insbesondere die Theorie des Zustandekommens durch abnorm hohe und plötzlich nachlassende Spannung der Bänder (Poirier), durch Verlegung der Bandinsertionen (Steinthal), durch Vergrösserung der transversalen Gelenkleiste oder seitliche Protuberanzen des Gelenkkopfes (König, Vogt), endlich die Carlier'sche These der nervösen Disposition und reflectorischen Flexorenspasmen stehen demgegenüber nur als Einzelbeobachtungen da, denen die bei weitem grösste Zahl der Beobachtungen sich nicht unterordnen lässt. Fussend auf der Thatsache, dass die meisten Operationen und Autopsien Stützen der ursprünglich Menzel'schen Theorie erbracht haben, möchten auch wir der Ansicht zuneigen, dass das „Schnellen“ der Finger vorwiegend durch eine Tendinitis callosa circumscripta s. nodosa hyperplastica (oft traumatica) bedingt sei.

Vielleicht kommt die Auffassung Ziegler's, dass die Sehnenschwellung durch Reizung seitens abgelagerter Urate bedingt sei, vereinzelt genetisch in Betracht; denn auch Barlow, Rehn, Troisier u. A. haben von „Rheumatismusknötchen“ dabei gesprochen. Die Verdickungen als echte Fibrome zu deuten (Kirmisson, Blum), dafür liegen zu wenig mikroskopisch unzweideutige Beobachtungen vor. Dass ein interstitielles Sehnenblutextravasat ätiologisch in Betracht kommen könne, hat schon Vogt behauptet, während es zu den seltenen Ausnahmen gehören dürfte, dass ein kleines Chondrosarkom (Schmitt), Tuberculose oder Gumma das Krankheitsbild erzeugen.

Die Therapie wird in frischen Fällen gelegentlich noch mit Massage zum Ziele kommen können (Schulte). In den Fällen älteren Bestandes ist dies unwahrscheinlich. Hier, wie in den meisten Fällen überhaupt, wird das Messer bei aseptischer Führung den sichersten Erfolg garantiren, indem der jeweilige Befund die Indication für den Umfang des Eingriffs leicht stellen lassen wird. In fast allen Fällen operativen Vorgehens ist Heilung erzielt worden. In den von uns operirten ist sie nach Jahresfrist noch als zuverlässig bleibende festgestellt worden.

#### Literatur.

Hoffa, *Orthopädische Chirurgie* 1894.  
*Contractur der Palmaraponeurose: Dupuytren, Leçons orales de clinique chir. IV, 1839.* — Koecher, *Centralbl. f. Chir.* 1887. — Langhans, *ebenda.* — Schmidt, *Die Dupuytren'sche*

*Palmarfasciencontractur. Diss. Würzburg 1889. — Ledderhose, Zur Pathologie der Aponeurosen des Fusses und der Hand. Langenbeck's Arch. f. klin. Chir. Bd. 55.*

*Schnellender Finger: Abgouze, Contribution à l'étude du doigt à ressort. Grif 1888. — Gayllet, Le doigt à ressort. Thèse de Paris 1889. — Duplay, Doigt à ressort. Gaz. des Hôpitaux 1891, N. 11. — Jeannel, Étude sur le doigt à ressort. Archives générales de Médecine 1891. — Necker, Über den schnellenden Finger. Bruns' Beitr. z. klin. Chir. Bd. 10. — Schulte, Federfinger in der deutschen Armee. Deutsche militärärztl. Zeitschr. 1897. — Tilmann, Berl. klin. Wochenschr. 1900. — Stiefel, Über den schnellenden Finger. Bruns' Beitr. z. klin. Chir. Bd. 26, S. 311.*

## V. Geschwülste an Hand und Fingern.

Theils aus klinisch praktischen, theils aus für die Aetiologie geltend gemachten Gründen mögen die Ganglien hier besprochen werden.

Nach den älteren Untersuchungen Gosselin's (1852) und Teichmann's (1856) hatte man sich gewöhnt, die kleinen Cysten, welche sich in unmittelbarer Nähe des Handgelenks finden, mit gallertigem Inhalt erfüllt und von derber Bindegewebshülle umkleidet sind, als Ausstülpungen (Divertikel) der Gelenkmembran anzusehen, welche durch adhäsive Entzündungsvorgänge an ihrem mit dem Gelenk communicirenden „Stiel“ obliteriren, sich abschnüren und dann mehr und mehr als selbständige Cysten neben dem Gelenk imponiren können. Hieraus schuf sich ganz von selbst die Auffassung der Ganglien als Retentionscysten, in denen die sich ansammelnde Synovia sich eindicke und gallertig umwandle. Volkmann schloss sich dieser Deutung an, liess aber, namentlich für die als Colloidcysten der Gelenke bezeichnete Ganglienform noch eine andere, schon von Virchow gegebene Erklärung ihrer Entstehung zu, insofern sich aus kleinen Zellgewebstückchen in dem lockeren paratendinösen Zellgewebe kleine ursprünglich multiloculäre Cysten bilden sollten, welche durch späteren Schwund der einzelnen Zwischensepten sich zu Ganglien heraus entwickelten. Schärfer kennzeichnete Riedel auf Grund operativer Erfahrungen die Pathogenese der Ganglien: wenn man nämlich der Gelenkkapsel breit auftretende Ganglien exstirpirt, so zeigt, auch bei sorgfältiger Präparation und vorsichtigstem Vorgehen, die Gelenkkapsel manchmal schon einen Defect, noch ehe das Ganglion eröffnet ist. Hieraus resultire, dass zwischen Ganglion und Gelenkhöhle nur ein sehr dünnes Septum bestehen könne. Ferner sah Riedel bei Ganglien mit sehr kurzem Stiel regelmässig beim Abscheiden des Stiels Gallerte aus dem Ganglion und Synovia aus dem Gelenke austreten. Er folgerte daraus, dass nur innerhalb der Substanz der Gelenkkapsel die Entstehung der Ganglien möglich sei.

Diese Erwägungen Riedel's haben nun durch die Studien Ledderhose's volle Bestätigung erfahren. Ledderhose's Anschauungen sind durch andere Autoren (Stähli, Ritschl) weiter gestützt worden. Hier nach hatten wir in den Ganglien Neubildungen, Cystome vor uns, welche durch eine colloide Degeneration des Bindegewebes entstehen. Tritt diese Bindegewebsveränderung an mehreren benachbarten Stellen ein, so führt sie zur multiloculären Ganglienbildung; die Septen zwischen den einzelnen Hohlräumen verschwinden allmähig, und es resultirt das uniloculäre Ganglion. Hiermit würde die Deutung des Ganglieninhalts als Exsudationsproduct und der Begriff der Retentionscysten hinfällig werden.

Payr hingegen stellt ihre traumatische Genese in den Vordergrund und fasst sie als traumatisch entzündliche Erweichungscysten auf. König hält auf Grund seiner reichen Erfahrung daran fest, dass die Ganglien „mit der Kapsel Beziehung haben“. Er stimmt mit Falkson darin über-

Die Ganglien zwar in der Regel mit Sehnenscheiden verwachsen. In vielen Fällen aber die Geschwulst sich bis auf die Gelenkkapsel von ihr abpräpariert werden müsste; wahrscheinlicher sei ihre Trennung von der Kapsel, die Sehnenverwachsung sei secundär. Hieraus ergiebt sich auch die grosse Gefahr der Ganglienoperationen in vorantizipatorischer Zeit für die Gelenke.

In den Bereichen der Hand begegnen wir Ganglien vorzugsweise auf der Radialseite des Rückens des Handgelenks, besonders zwischen den Muskeln *M. extensor indicis* und *M. extensor carpi radialis*; sehr häufiger ist das (nach König namentlich bei Clavierspielern zu findende) Ganglion an der volaren Seite der Radiusepiphyse, stärkere functionelle Störungen im Gefolge hat. Von Maisson-Verneuil und Witzel sind endlich kleine harte, an der Gelenkkapsel oder dem Periost aufsitzende, endothelausgekleidete Geschwülste beschrieben worden, welche ihren Sitz an den Flexoren in der Metacarpophalangealgelenke oder auf der Beugeseite der Fingerlangen haben und durch Druck auf die Fingernerven Neuralgien auslösen.

Allgemein sehen wir die Ganglionbildung sehr viel häufiger beim weiblichen als beim männlichen Geschlecht, und vorwiegend ihre Entstehung im jugendlichen Alter.

Die Form der typischen dorsalen Ganglien ist meist kugelig, sie sind zu gelappt, ihre Oberfläche glatt, ihr Inhalt fluctuirend. Bei der Vergrösserung im Handgelenk verflacht sich die Geschwulst; die sich sehr empfindliche Kapsel scheint zu erschlaffen; nach vorher vielleicht vorhandener Fluctuation wird jetzt Fluctuation an ihrem Inhalt gut nachweisbar.

Die Ganglioner ausnahmsweise geht ihr Umfang über Haselnussgrösse hinaus. Die Empfindlichkeit ist oft deutlich. Die durch Ganglien gesetzte Bewegungsstörung ist meist gering. Hysterische Mädchen klagen ab und an über kraftlähmende durch sie bewirkte Sensationen. Die Entstehung der Ganglien wird öfters angegeben, selten ist sie anamnestisch zuverlässig; meist wird sie vermisst.

Die Therapie älterer Zeit hatte allen Grund, in der Behandlung der Ganglien mit Rücksicht auf die zu gewärtigenden Gelenk- oder Gelenkinfectionen sehr zurückhaltend zu sein. Man versuchte es mit kräftigem Daumendruck oder durch Schlag mit einem Hammer zerquetscht oder eventuell (Malgaigne) durch subcutane Injektion mit tenotomähnlichem Instrument der Zertheilung des Ganglions vorgearbeitet. Die Erfolge sind bei allen diesen Verfahren unsichere, meist treten Recidive ein. Nicht viel anders verhält es sich mit den Aspirationen des Inhalts und nachfolgenden Jodinjektionen.

Die Aspiration ist schon, doch nur unter der Voraussetzung aseptischen Verfahrens, die Spaltung des Ganglions und Tamponade seiner Lichte (als Drainage). Hier muss bei genügend langer Austamponade Verödung folgen. Das zuverlässigste und heutigen Tages geübteste, aber nur unter sorgfältiger Asepsis zu übende Verfahren ist die Exstirpation. Sie ist bei Blutleere leicht zu bewerkstelligen; entstehende breitere Gelenköffnungen schliesst man gut durch gestrichelte Seidennähte; Läsionen der Sehnenscheide können ignoriert

werden. Die Hautnaht muss exact sein. Heilung erfolgt in 5—7 Tagen unter aseptischem Verband auf Handbrett.

Von den echten Geschwülsten der Hand kommen danach in erster Linie Haut-Warzen und -Naevi, Angiome, Epithelcysten, selten Lipome in Betracht. Ein besonderer Prädilektionsort ist die Hand für Enchondrome; sehr viel seltener kommen Osteome vor. Von bösartigen Tumoren kommen in Betracht: Sarkome der Fascie und Sehnenscheide, des Periostes oder Knochens, und Epithelialcarcinome.

1. Hinsichtlich der Warzen ist es dem Nichtarzt eine geläufige Erfahrungsthatsache, dass häufig von einer Stelle zur anderen Ueberimpfungen erfolgen. Der Chirurg muss es zu seiner Ueberraschung erleben, dass er selbst nach Excision das unmittelbare Narbenrecidiv unter seinen Augen entstehen sieht. Durch Experimente ist von Jadassohn und Lang ihre Uebertragbarkeit (doch nur an demselben Individuum!) weiter erwiesen worden. Die Entstehung der Warzen an den unbedeckten Theilen der Hand weist auf die Bedeutung äusserer Schädlichkeiten hin. Häufiger im Kindesalter, durch mechanische Insulte nicht selten rasch an Zahl zunehmend, durch Traumen ulcerirend, sind sie, besonders wenn sie an der Greiffläche von Hand und Fingern auftreten, recht lästige Gäste. Gelegentlich erreichen sie einen Umfang bis Haselnussgrösse und wirken dann in hohem Grade entstellend. Wie sie gekommen, vergehen sie zuweilen wieder spontan. Ihrem Abbinden folgt manchmal Heilung, manchmal vermehrtes Recidiv. Zuweilen schwinden alle nach einer kräftigen Aetzung mit Salpetersäure oder Chromsäure, zuweilen versagt die Wirkung völlig. Radicales Ausschneiden sichert meist Recidivfreiheit, doch, wie schon erwähnt, keineswegs immer.

2. Pigmentmale mit oder ohne stärkere Behaarung übersteigen im Hand- und Fingerbereich selten Linsen- bis Bohnengrösse; ganze Finger oder den ganzen Handrücken bedeckende gehören zu den grossen Seltenheiten.

3. Hämangiome, Teleangiectasien und Cavernome kommen an Hand und Fingern nicht selten in scharfumschriebener oder flächenhafter Ausbreitung vor. Die circumscribten kleinen Angiome lassen bei flüchtiger Untersuchung Verwechselungen mit Warzen zu; doch bietet die rein epidermoidale, nicht epithelgewucherte Bedeckung, zusammen mit der charakteristischen Gefässfärbung hinlänglich deutliche Merkmale. Ulcerirt können solche Angiome als Granulome imponiren; meist belehrt jedoch da schon die Anamnese ausreichend über den Grundcharakter des „Granuloms“.

Cavernöse Geschwulstbildungen gehen meist von den subcutanen Venen aus, schimmern bläulich durch und erscheinen für die Palpation als knollige, beerige Bildungen, mit zusammendrückbarem Inhalt; sie kommen oft multipel vor.

Ich selbst zählte bei einem Kranken, welcher bis auf geringe Varicoen der unteren Extremitäten und ein Cavernom am Gesäss am Körper keinerlei sonstige analoge Bildungen zeigte, derartige cavernöse subcutane phlebogene Angiome

an der linken Hand 61, an der rechten 82; ausschliesslich waren Dorsum und Seitenpartien von Hand und Fingern befallen. Vollständig frei waren die Volae. Die grösste der Bildungen hatte den Umfang eines Fünfmarkstückes. Nach Angabe des in höherem Lebensalter befindlichen Trägers nahm ihre Zahl von Jahr zu Jahr zu,

Fig. 237.



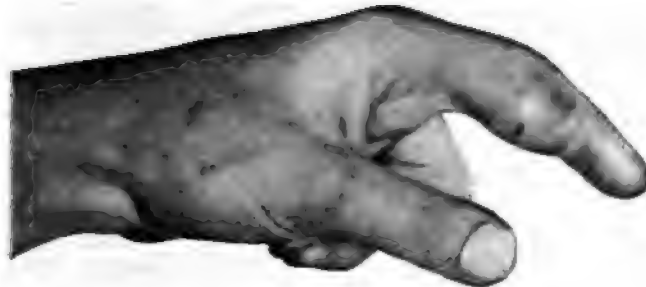

Scharf umschriebenes Cavernom über der Flexorensehnscheide des linken Zeigefingers.  
Leipziger Universitäts-Poliklinik (Friedrich).

während ihre Entwicklung erst in den 30er Jahren des Lebens begonnen haben sollte. Die Aussaat der Neubildungen schnitt genau oberhalb des Handgelenkes ab; die Unterarme waren frei. Von Esmarch und Schuh liegen ähnliche Beobachtungen vor.

Ein nicht als solches diagnosticirtes, nur als cystische Geschwulst imponirendes, scharf umgrenztes Cavernom von Wallnussgrösse median über der Beugefläche der Mittelphalanx des linken Zeigefingers haben wir kürzlich bei einem 22jährigen Burschen operirt (s. Fig. 237). Die Geschwulst war angeblich in letzter Zeit rasch gewachsen und machte beim Gebrauch des Fingers Beschwerden. Die Haut war mit dem deutlich fluctuirenden, nicht compressiblen Tumor fest verwachsen und sehr verdickt. Die Geschwulst schimmerte nicht durch; sie communicirte weder mit Sehnscheiden noch Gelenken und machte keinerlei Bewegungen mit. Das Messer legte eine an linsenbreiter Basis mit der Sehnscheide fest verwachsene cavernöse Geschwulst mit grossen Hohlräumen frei.

Zuweilen verdrängen Cavernome tieferen Sitzes bei Volumzunahme benachbarte Muskeln und Weichtheile und können durch die Vielfächerigkeit ihrer Anlage recht grosse technische Schwierigkeiten für die operative Entfernung bieten, die bei raschem Wachsthum das einzig zu empfehlende wirksame Mittel bleibt. Meist kommt man jedoch ohne grösseren Blutverlust mit vorsichtigem Vorgehen vom Randgebiete aus, Abbinden der zuführenden Gefässbahnen und totaler Exstirpation zum erwünschten Ziele.

Teleangiektasien sehen wir ebenfalls ausschliesslich an den Rücken- und Seitentheilen von Hand und Fingern. Wir beobachteten sie meist vergesellschaftet mit anderen congenitalen Bildungs- und Gefässanomalien: Lymphangiomen, umschriebenen und diffusen Fett-hypertrophien, elephantiasischen Bildungen (einmal diffuser, cystischer Schweissdrüsendegeneration).

Gerade hier reichen sich die Beobachtungen mit den zuerst von Czerny gesicherten Untersuchungsergebnissen die Hand, wonach den Gefässcheiden eine ursächliche Bedeutung für das Zustandekommen elephantiasischer Veränderungen zukommt. Czerny beobachtete an den grösseren

Gefässen, welche von der Fascie ausgehen und zwischen die Lappchen des subcutanen Gewebes emporsteigen, eine Vermehrung der die Adventitia begleitenden Zellen, welche zum Theil die Form der Wanderzellen, zum Theil diejenige embryonaler Bindegewebszellen besitzen. Diese Zellvermehrung begleitet auch die Gefässchen, welche die in den oberen Fettschichten liegenden Drüsenknäuel umspinnen, dagegen nur spärlich diejenigen Gefässe, welche in die eigentliche Cutis eindringen. Auch die geschwulstig entarteten Spinalganglien der den elephantiasischen Bezirken entsprechenden Nervenstämme wiesen einen blutgefässreichen, weissen, leicht ausschälbaren Kern auf.

Von J. Bell ist an der oberen Extremität die prognostisch schwere Affection des „Aneurysma per anastomoses“, von Virchow als Aneurysma racemosum, von Robin als Tumeur cirsoïde, von O. Weber als Phlebectasie beschrieben worden. Krause hat einen Fall Stromeyer's eingehender Durcharbeitung unterzogen: Sackartige Ausbuchtung der Arterien und Venen, vorwiegend die feineren Verästelungen betreffend, zeichnen das Krankheitsbild aus; Venen und Arterien gehen unter mannigfacher Aufhebung des capillaren Zwischenstromes unmittelbar in einander über. Gefahr der Berstung indicirt multiple Abbindungen, noch besser Ablatio.

Charakteristisch für diese Gefässgeschwülste, deren meist traumatische Entstehung als erwiesen erachtet werden kann (v. Bramann), ist das Bestehen eines pulsatorischen Schwirrgeräusches mit centripetaler Fortleitung desselben (v. Bramann). Nur in dem Wolff'schen Falle ward es vermisst. In dem einen Falle Nicoladoni's bestanden zwei kleine, selbständig pulsirende Venensäcke auf dem Dorsum der Hand, während das gesamte Arm- und Handvenensystem hochgradig ektatisch war. Sicht- und fühlbar war die Venenpulsation in dem von Hoffmann aus der Greifswalder Klinik berichteten Fall von Aneurysma cirsoideum der Hand, sowie dem Widenmann'schen aus der v. Bruns'schen Klinik, welchen eine Contracturstellung der Finger und Oedem der Hand, zufolge entstandener Geschwürsbildung, begleitete. In diesem letzteren Falle musste 7 Tage nach Unterbindung der Brachialis die Ablatio humeri ausgeführt werden. Das Präparat zeigte abnorme Verbindung zwischen Art. interossea communis und einem tiefen Aste der Vena cephalica.

Als arterielles Rankenangioma ist von Heine eine echte Gefässgeschwulstbildung beschrieben worden, welche in einer bald mehr, bald weniger circumscribten Erweiterung eines bestimmten arteriellen Gefässbezirkes bis zu seinen capillaren Endverzweigungen hinein besteht.

Wagner, der einen Fall von pulsirendem Rankenangioma am Zeigefinger der rechten Hand aus der Bruns'schen Klinik mitgetheilt hat, hat den casuistischen, klinischen und anatomischen Details eingehende Würdigung widerfahren lassen. Er legt Gewicht darauf, dass 88 Procent aller Rankenangiome congenital aus Teleangiectasien hervorgegangen sind, wie es Heine, Körte und Schüek für diejenigen des Kopfes schon in hohem Grade wahrscheinlich gemacht hatten, während nur 12 Procent traumatischen Ursprungs sind. Teleangiectasien bestehen der Hauptsache nach aus Capillaren; beim Angioma art. racem. aber haben sich aus diesen Gefässe höherer Ordnung, Arterien, entwickelt. Wagner konnte insgesamt 16 Fälle aus der Literatur zusammenstellen.

Sobald ihre Operirbarkeit sich als zuverlässig erweisen lässt, sind sie mit dem Messer zu entfernen. Mehrfach sind namentlich auf die



Empfehlung Thiersch's hin, so auch bei einem Rankenangiom der Hand in Thiersch's Klinik, mit Erfolg Schwalbe'sche Alkohol-injectionen verwandt worden: alle 2—3 Tage je 0,5—4 ccm 40 bis 80procentigen Alkohols.

4. Lipome kommen verhältnissmässig recht selten an Hand und Fingern vor. Sie treten uns entweder als diffuse Wucherung des cutanen Fettgewebes entgegen (siehe den Abschnitt über „congenitale Hypertrophien“) oder als abgegrenzte Geschwülste. Aus kleinen Fettknötchen heraus nehmen sie ihre Entwicklung.

Die Diagnose der Lipome unterliegt nicht selten Schwierigkeiten. Zahlreiche Verwechslungen sind vorgekommen mit Hygrom (Boinet), Ganglion und sogar Enchondrom. Namentlich können Pseudofluctuation und ein ab und zu auch an den Lipomen zu beobachtendes feines Knirschen Anlass zu Verwechslungen geben (Volkmann beobachtete sogar an einem Handlipom Pellucidität). Doch ist die den Lipomen eigene Wachstumsrichtung von grossem diagnostischem Werth. Während die Hygrome als „Zwerchsack“-bildungen gerade, entsprechend dem volaren Sehnenscheidensack, unter dem Lig. carpi transv. sich nach aufwärts entwickeln, überschreiten Lipome nie die durch das feste Band gesetzte Grenze, entwickeln sich vielmehr längs der Metacarpalknochen nach den Fingern zu, können jedoch auch (Fälle von Perassi, Bryant, Hodges, Wahl) die Metacarpalia auseinander drängen und am Dorsum wieder als Geschwülste erscheinen. An den Fingern ist bis auf eine Ausnahme stets die Volarfläche Sitz der Lipombildung gewesen. Die Lipome des Handrückens können nur bei oberflächlicher Untersuchung zu diagnostischen Missdeutungen Anlass geben.

Von Sprengel ist zuerst das Lipoma arborescens der Sehnenscheiden beschrieben worden. Bei seiner grossen Seltenheit und der Verwandtschaft der Symptomatik wird es leicht unter der Diagnose des zottenbildenden Fungus gehen können und erst durch Freilegung mit dem Messer erkannt werden.

Die Entfernung der grossen Palmarlipome gelingt meist leicht. Küster entfernte bei einem 4jährigen Knaben ein vom Ulnarrand des kleinen Fingers bis zum Ellenbogen reichendes Lipom.

5. Echte Fibrome der Cutis gehören an Hand und Fingern nicht zu den seltenen Befunden. Ihr Ausgangsgewebe sind jedoch noch häufiger Fascia palmaris und ihre Ausstrahlungen an den Fingern, sowie die Sehnenscheiden und Sehnen, selten Gelenkapparat und Periost. Die ersten Anzeichen der Dupuytren'schen Contractur der Palmaraponeurose können als isolirte oder multiple kleine Fibrome in der Hohlhand imponiren. Fibromähnliche Sehnencalli stellen (s. oben) die häufigste Ursache des schnellenden Fingers dar.

Von der Sehne ausgehende, bis kirschgrosse Fibrome sahen wir bei einem 12jährigen Knaben, einem 22jährigen Mädchen und einem 40jährigen Mann.

6. Atherome kommen am Dorsum, doch nie in der Hohlhand vor. Die hier zu beobachtenden Epidermiscysten (Cyste epidermique, Tumeur perlé, Dermoïde, Cyste sebacée) sind wohl zum guten Theil als durch Traumen entstandene Bildungen (Reverdin, Le Fort.

Garrè u. A.) aufzufassen. Ihre Deutung hat den Rahmen der Discussion noch nicht verlassen. Franke, welcher für sie die Bezeichnung Epidermoide eingeführt sehen möchte, will nur dem geringeren Procentsatz unter ihnen die traumatische Genese zugestehen. Wir selbst möchten uns, gestützt auf eigene Erfahrungen und Beobachtungen, die wir anamnestisch und mikroskopisch eingehend geprüft haben, doch auf den Boden der Reverdin-Garrè'schen Anschauung der ätiologischen Bedeutung des Traumas stellen.

Klinisch haben die fraglichen Epithelcysten grösste Aehnlichkeit mit Atheromen, sind von Hanfkorn- bis Haselnussgrösse, zeigen platte, rundliche Oberfläche, fühlen sich knorpelhart, prallelastisch oder deutlich fluctuirend an. Die bedeckende Haut ist verschieblich oder bei

Fig. 238.



Epithelcyste der Hohlhand. Leipziger Universitäts-Poliklinik (Friedrich).

grösserer Entwicklung des Tumors gespannt, zeigt Schrunden, Schwielen und Schülferungen und hin und wieder noch makroskopisch narbige Veränderungen. Ihre Entwicklung erstreckt sich nicht selten über Monate und Jahre; fast ausschliesslich sind Männer Träger der Ge-

te. Nie sind sie im Kindesalter beobachtet worden, nur hmsweise bei Frauen; bevorzugt ist der Zeigefinger, danach igefläche der anderen Finger, seltener ist die Palma Sitz der ulstbildung. Die von uns beobachteten 3 Fälle betrafen stets die Hand (2mal die Palma manus). Verletzungen durch Schnitt, Biss, Quetschung gehen der Entwicklung voraus. Kummer ine solche Epithelcyste um einen Fremdkörper (Nadelspitze) gebildet. Die traumatische Einstülpung eines vasculari-regenerationsfähigen Epidermistheiles ist die Voraus-

Fig. 239.



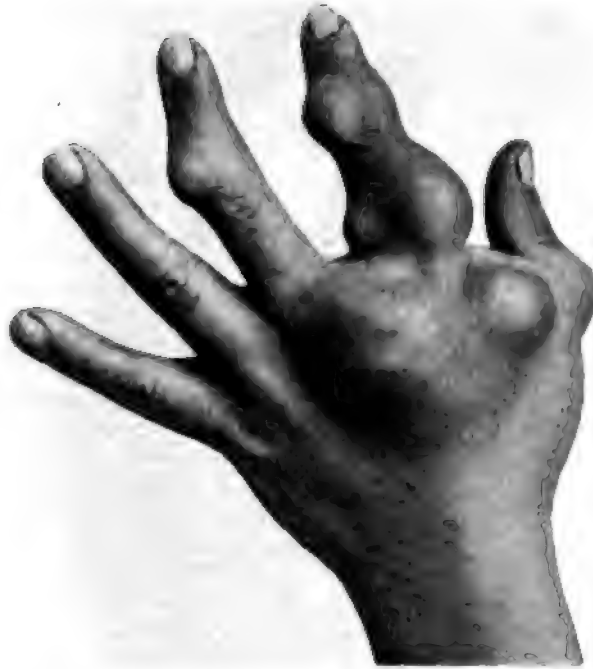

Multiple Enchondrome der linken Hand. (v. Bruns'sche Klinik.)

ig zu ihrer Entstehung; die allseitig im Cutisgewebe ommene Exstirpation ist das einzig zuverlässige Mittel zur Vor- z des Recidivs.

e werden nicht von einer den Atheromen ähnlichen derben, son- ist zarteren, kernarmen Bindegewebskapsel umschlossen; darauf den äusseren Deckepithelschichten ganz analog angeordnete, mehr cubische Zellschichten mit deutlichen grossen Kernen; die cen- Epithelmassen wandeln sich in grützartigen, Cholestearin ent- n Brei um, welcher nie Haare oder anderweite Gebilde epithelialer nung enthält.

Wahre Neurome und als Neurome gedeutete paraneurotische ne verdanken an Hand und Fingern fast immer Traumen ihre ung. Nicht selten sind Fremdkörper (namentlich Glassplitter) als mittelbare Ursache der Neubildung in ihnen gefunden worden.

Einen sehr eigenartigen Befund multipler Neurofibrome im Verlaufe N. ulnaris, vom Lig. carpi bis zur Ringfingerspitze, haben neuerdings Keen u. Spiller beschrieben. Bei einem 47jährigen Patienten mit starken neuralgischen Ulnarisbeschwerden fanden sie zahlreiche Fibrome im Nerven, welche sich leicht mit dem Messer ausschälen liessen.

Wir sahen im Anschluss an Glassplitterverletzung des N. medianus nach 1 Jahre die Bildung zweier bis bohnergrosser intermediärer Neurome.

Fig. 240.



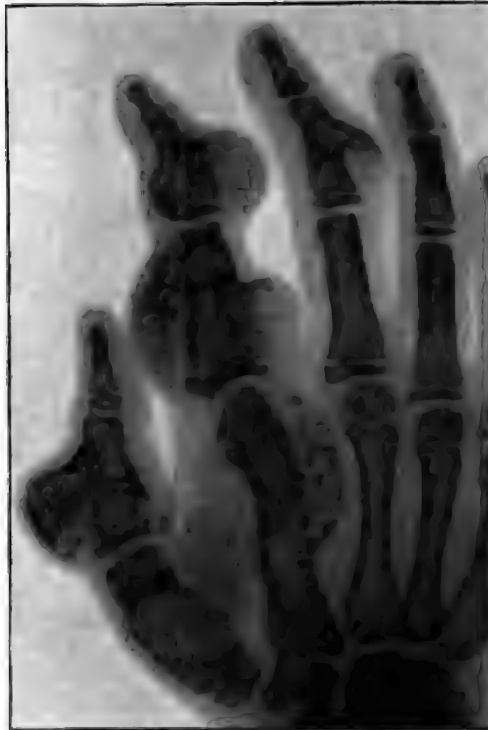

Multiple Enchondrome der linken Hand (Röntgogramm von Fig. 239).

8. Mittelhandknochen und Phalangen sind ein Prädilectionsort für die Entwicklung multipler Enchondrome. Zuweilen entwickeln sie sich zu monströsen, bis kindskopfgrossen Gebilden. Sie gehören, solange sie aus reinem Knorpelgewebe bestehen, zu den gutartigen Geschwülsten (Fig. 239 u. 240).

Von v. Recklinghausen ist zuerst auf das Zusammentreffen von multiplen Enchondromen mit multiplen Gefässgeschwülsten hingewiesen worden; liess an einer wegen enormer Enchondrome amputierten Hand die vorhandene cavernösen Angiome, welche von einer deutlichen Kapsel umschlossen waren, Phlebolithen enthielten, aus der Venenwand hervorgehen und leitete aus primären Gefässaplasie die sekundäre Knochen- bzw. Knorpelstörung ab. N. ihm sind analoge Befunde von Steudel, Kryger und Nehr Korn berichtet worden.

Ihre operative Entfernung hat keine Schwierigkeiten; nur ist die radicale Entfernung der Geschwulstbasis erforderlich, weil sonst die Recidive nicht ausbleiben. Andererseits können im Markbe der Nachbarschaft eingebettete Enchondromkerne, welche sich operativen Vorgehen entzogen und latent blieben, secundär zur Eickelung gelangen und Recidive hervortauschen.

Das Wachsthum der Enchondrome pflegt mit der Beendigung des allgemeinen Wachstums nicht zu sistiren; kommt ihnen zu regressiven Metamorphosen, zu myxomatöser Degeneration und sarkomatöser Umwandlung des Zwischenknochens, so documentirt sich der sehr maligne Charakter durch Metastasenbildung.

Von Interesse dürfte folgender Fall sein. Eine 65jährige, bisher sich vollgesund fühlende Frau zog sich eine Splitterverletzung des rechten Daumens zu; entfernte selbst den fast 1 cm langen Holzsplitter und behandelte die Wunde mit indifferenten Umschlägen; als nach einer Reihe von Wochen die Wunde noch immer nicht zu heilen wollte, aus ihr hervorsprossend „wildes Fleisch“ zu sehen begann, begab sie sich in Behandlung eines Arztes, welcher Umschläge und Salbenverbände applizierte.

Wieder verstrichen Wochen; wiederholter intensiver Aetzungen eigigten die Fleischwarzen immer mehr; das Wachsthum; mit dem in Fig. 241 abgebildeten Befund trat sie, 11 Wochen nach der Splitterverletzung, in meine Behandlung. Die Diagnose des malignen Neoplasmas veranlasste die sofortige Amputation des ganzen Daumens. Schon palpable kleine Drüsen in der Axilla wurden entfernt. Das Mikroskop stellte den Primärtumor als Myxochondrosarkom fest; in den Axillardrüsen fanden sich prächtige Knorpelmetastasen; nach 14 Tagen fand sich die Kranke wieder mit metastatischem Tumor in den subcutanen Drüsen ein, während örtlich und längs des Arms nichts von Recidiv zu sehen. Nach wenigen Monaten erlag sie der allgemeinen Geschwulstkachexie.

Wieder verstrichen Wochen; wiederholter intensiver Aetzungen eigigten die Fleischwarzen immer mehr; das Wachsthum; mit dem in

Fig. 241 abgebildeten Befund trat sie, 11 Wochen nach der Splitterverletzung, in meine Behandlung. Die Diagnose des malignen Neoplasmas veranlasste die sofortige Amputation des ganzen Daumens. Schon palpable kleine Drüsen in der Axilla wurden entfernt. Das Mikroskop stellte den Primärtumor als Myxochondrosarkom fest; in den Axillardrüsen fanden sich prächtige Knorpelmetastasen; nach 14 Tagen fand sich die Kranke wieder mit metastatischem Tumor in den subcutanen Drüsen ein, während örtlich und längs des Arms nichts von Recidiv zu sehen. Nach wenigen Monaten erlag sie der allgemeinen Geschwulstkachexie.

9. Umschriebene periostale Osteome sind an den Fingern trotz vielfacher Gelegenheit traumatischer Insulte nicht häufig zu beobachten. Ihre richtige Deutung ist, dank der Härte der Geschwülste, aus dem Verlauf der praktischen Chirurgie. IV.

Fig. 241.



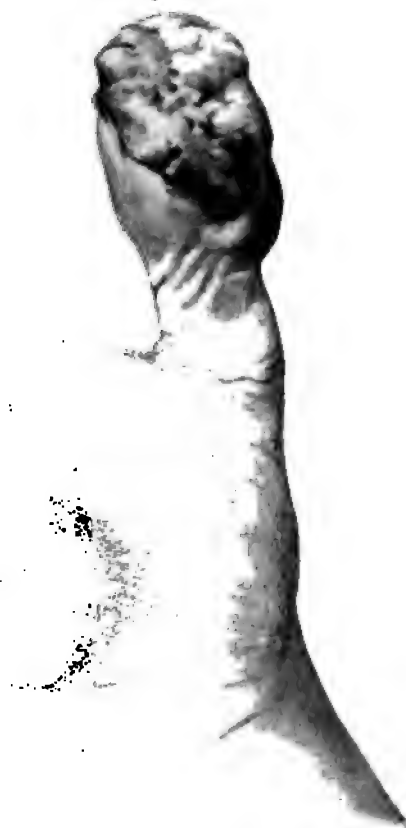

Myxochondrosarkom des rechten Daumens.  
Leipziger Universitäts-Poliklinik (Friedrich).

meist leicht. Ihre Basis ist eine breite. Vielfach verursachen sie nur so unerhebliche Störungen für den Gebrauch, dass ihre Entfernung nicht oder nur aus kosmetischen Gründen begehrt wird. In dem hier röntgenographisch wiedergegebenen Falle eines die ganze vordere Fläche der

Fig. 242.



Osteoma phal. II. des Mittelfingers. Leipziger Universitäts-Poliklinik (Friedrich)

Mittelphalanx einnehmenden Osteoms war trotz der starken Abhebung der Sehnen die Functionsstörung zufolge des langsamen Wachstums der Geschwulst eine sehr geringe.

Ebenso sind bei multipler cartilaginärer Exostosenbildung chondrale Osteome an den Fingern selten zu beobachten; nur ganz kleine Osteome finden sich da gelegentlich an den Handwurzelknochen. Wesentlich bedeutsamer für die Hand sind die mit der Exostosenbildung oft einhergehenden Defecte. Besonders häufig ist die Exostosen- und Defectbildung der Ulna, welche ihrerseits eine pathologische Ulnarflexionsstellung der Hand, unter gleichzeitiger Subluxation des proximalen Radiusendes im Gefolge hat. Bessel-Hagen hat in solchen Fällen Functionscorrectur durch Resection des unteren Radiusendes angestrebt.

10. Sarkome am unteren Radius- oder Ulnaende, der kleinen Handwurzelknochen, an den Metacarpen oder Phalangen nehmen ihre Entwicklung vorwiegend von der Spongiosa, viel seltener vom Periost und sind häufiger weiche Spindel- als Rundzellensarkome. Sie treten fast immer solitär auf, erreichen beträchtliche Grösse und lassen die Structur der ergriffenen, allmähig vollständig destruierten Knochenabschnitte so in sich aufgehen, dass der Zusammenhang des betreffenden Knochens völlig gelöst, seine anatomische Umgrenzung nicht mehr möglich ist. Die Knorpeltheile verhalten sich für gewöhnlich der Geschwulstbildung gegenüber sehr lange resistent und sind zuweilen als einzige Hinweise der Topographie noch inmitten der Geschwulstmassen vorhanden. Bei dem Gefässreichthum, welcher diese Geschwülste meist auszeichnet, gehören sie zu den durch die Metastasirung malignesten, die wir kennen. Fast ausschliesslich ist das jugendliche und mittlere Lebensalter von ihnen befallen.

Die sich als Riesenzellsarkome nachmals unter dem Mikroskop manifestirenden Geschwülste haben demgegenüber fast immer Periost



der Sehnenscheiden zum Ausgangspunkt. Ihre Häufigkeit tritt hinter jenen an den langen Röhrenknochen zurück. Wir haben solche schon bei 10jährigen Knaben und mehrfach bei Männern mittleren Alters an den Phalangen exstirpiert und uns von ihrer anatomischen Basis und ihrem mikroskopischen Aufbau überzeugt. Ihre Diagnose ordnet sich derjenigen der Riesenzellsarkome überhaupt unter, also eine relativ günstige.

Lauenstein konnte röntgographisch zahlreiche Geschwulstmetastasen theils in der Rinde, theils im Mark der Metacarpalia und Phalangen nachweisen, welche die Kategorie der „Myelome“ zu gehören schienen und einem Primärtumor des Arms folgten.

Fibrosarkome können sowohl von Nerven- als Sehnenscheiden ihre Entstehung nehmen. Letztere sind nach unseren eigenen mikroskopischen Beobachtungen häufiger, als es den literarischen Notizen nach

Fig. 248.



Fibrosarcoma dig. indic. sin. bei 12jährigem Knaben.  
Leipziger Universitäts-Poliklinik (Friedrich).

zu Anschein hat. Ebenso bei einem 12jährigen Knaben wie bei einem 60jährigen Manne und in einer ganzen Reihe von Kranken in den letzten Jahren haben wir den unzweifelhaften Beweis der Sehnenscheidenentstehung im Mikroskop zu erbringen vermocht. Auch ihre Behandlung kann nur in radicaler Entfernung mit dem Messer bestehen.

11. Epithelialcarcinome, fast ausschliesslich dorsalen Sitzes, entwickeln sich zuweilen, manchmal geradezu unter dem Auge des Arztes, aus vormals benignen Geschwürsbildungen, Narben oder aus alten Wunden. Rudolf Volkmann hat die Bösartigkeit der aus angeborenen Wunden heraus sich entwickelnden Krebse hervorgehoben, gegenüber der Gutartigkeit derjenigen, die aus erworbenen Warzen hervorgehen. Die maligne Veränderung gibt sich meist durch plötzliche Umfangszunahme, durch Verhärtung von Rand und Boden der Geschwüre, bei alten Wunden durch beginnende spontane Ulceration, Neigung zu Blutungen und oft lästiges Jucken kund. Wir selbst haben mehrfach diesen Verlauf der Entwicklung an Kranken verfolgen können, welche wegen der Entfernung ihres Heimathsortes nur selten uns consultirten oder

wegen Messerscheu zeitig vorgeschlagene blutige Maassnahmen verweigerten, um dann doch zum Messer wieder ihre Zuflucht zu nehmen.

Von praktischer Bedeutung erscheint mir die folgende Beobachtung: Eine 69jährige Kranke trat in unsere Behandlung mit einer Warze des rechten Hand

Fig. 244.



Epithelialcarcinom des Handrückens. (v. Bruns'sche Klinik.)

rückens, die angeblich „seit einigen Wochen“ durch einen Stoss aufgebrochen, innerhalb der letzten 3 Wochen grösser geworden war. Unsere klinische Diagnose, welche danach mikroskopische Bestätigung fand, lautete auf Epithelialcarcinom. Wir excidirten weit im Gesunden und konnten den Defect noch bequem durch Naht vereinigen. Cubitale und axillare Drüsen gaben nicht den geringsten Palpationsanhalt für Metastasirung; auch die bekannte relative Gutartigkeit der Extremitätencarcinome liess uns daher von einer eingreifenden Drüsenausräumung Abstand nehmen. Voll 2 Jahre später kam Patientin mit rechtsseitigem axillärem Drüsentumor von Kleeapfelgrösse; er ward extirpirt: mikroskopisch unzweifelhafte Epithelialcarcinommetastase der Handrückengeschwulst. Gleichzeitig wies uns Patientin auf eine noch nicht exulcerirte Warze des linken Handrückens hin. Wir extirpirten sie und fanden ganz beginnende, auf maligne Degeneration hinweisende Veränderungen; wir nahmen nunmehr auch die (wenngleich nicht palpatorisch carcinomverdächtigen) linksseitigen axillaren Drüsen heraus; in ihnen fand sich mikroskopisch in Serienschnitten nichts von Carcinom. Letzterer Eingriff liegt erst  $\frac{1}{4}$  Jahr zurück. Bis jetzt ist Patientin allenthalben recidivfrei.

Ueber das Zahlenverhältniss der Extremitätenkrebse geben die Zusammenstellungen von Volkmann und W. Michael Auskunft. Danach entfielen von 105 echten Epithelialcarcinomen der oberen Extremität 64 auf den Handrücken, 3 auf die Hohlhand.

Neben den echten epithelialen Carcinomen kommen Endothelkrebse, Myxome und Melanosarkome im Weichtheilbereich von Hand und Fingern ausnahmsweise vor. Sie charakterisiren sich frühzeitig durch die Bösartigkeit der Metastasenbildung, erreichen meist rasch ziemliche Grösse und erfordern insgesamt unter allen Umständen rücksichtslose Abnahme des Gliedes proximal bis über die betroffenen Lymphdrüsenregionen hinaus. Ja, von ihnen wie den oben erwähnten Myxo-Chondrosarkomen kann gesagt werden, dass, wenn einmal

die cubitale oder axillare Metastasirung erwiesen ist, die Kranken wohl nur vereinzelt noch für längere Zeit am Leben zu erhalten sein werden.

### Literatur.

- Ganglion:** Falkson, Zur Lehre vom Ganglion, nebst einem kurzen Anhang über die fungöse Schenckelentzündung. Arch. f. klin. Chir. Bd. 32, 1886. — Ledderhose, Chir.-Congress 1889 u. Deutsche Zeitschr. f. Chir. Bd. 87. — Eitschl, Beitrag zur Pathogenese der Ganglien. Bruns' Beitr. s. klin. Chir. Bd. 14. — Stähli, Zur Histogenese der Ganglien. Inaug.-Diss. Würzburg 1889. — Volkmann, Krankheiten der Bewegungsorgane. Handbuch d. Chirurgie. — Virchow, Die krankhaften Geschwülste. Bd. 1.
- Warzen:** Lenz, Experimentelle Beiträge zur Geschwulstlehre. Deutsche med. Wochenschrift 1889, Nr. 20.
- Lipome:** H. Steinheil, Ueber Lipome der Hand und Finger. Bruns' Beitr. s. klin. Chir. Bd. 7. — Grosse, Deutsche Zeitschr. f. Chir. Bd. 26. — Poulet, Revue de chirurgie 1886. — Bankes (Volkmann's Klinik), Langenbeck's Arch. Bd. 20.
- Gefäßgeschwülste:** Helms, Ueber Angioma art. racemos. u. dessen Behandlung. Prager Vierteljahrsschr. 1869. — v. Brunnmann, Das arteriell-venöse Aneurysma. Arch. f. klin. Chir. Bd. 28, 1896. — Nicoladoni, Arch. f. klin. Chir. Bd. 18 u. 20. — Hoffmann, Deutsche med. Wochenschr. 1890, Nr. 20. Sitzungsber. d. Greifswalder med. Vereins. — Widenmann, Aneurysma arterio-venosum der oberen Extremitäten. Bruns' Beitr. s. klin. Chir. Bd. 10. — A. Wagner, Ueber das arterielle Endangioma der oberen Extremität. Ebenda Bd. 11. — Plessing, Arch. f. klin. Chir. 1886.
- Epidermoide, Epithelcysten:** J. L. Reverdin, Des Kystes épidermiques des doigts. Rev. méd. romande 1887. — Garré, Ueber traumatische Epithelcysten der Finger. Bruns' Beitr. s. klin. Chir. Bd. 11. — F. Franke, Arch. f. klin. Chir. Bd. 34; Deutsche Zeitschr. f. Chir. Bd. 40 u. Centralbl. f. Chir. 1890, Nr. 14. — Flumberg, Deutsche Zeitschr. f. Chir. Bd. 38. — Böhm, Ueber traumatische Epithelcysten. Centralbl. f. Chir. 1890, Nr. 6. — Trnka, Eine seltene Prädispositionsstelle von Atheromen. Ebenda 1890, Nr. 6.
- Enchondrome:** Virchow, Geschwulstlehre. — Volkmann, Krankheiten der Bewegungsorgane. — v. Recklinghausen, Virch. Arch. Bd. 118. — A. Nehr Korn (Casern's Klinik), Multiple Enchondrome der Knochen in Verbindung mit multiplen subcutanen Teleangiectasien. Bruns' Beitr. s. klin. Chir. Bd. 22.
- Carcinome:** Michael, Ueber den primären Krebs der Extremitäten. Bruns' Beitr. s. klin. Chir. Bd. 7. — K. Schuchardt, Beiträge zur Entstehung der Carcinome aus chronisch entzündlichen Zuständen der Schleimhäute und Hautdecken. Volkmann's Samml. Nr. 257. — Schneider (v. Bergmann'sche Klinik), Inaug.-Diss. Berlin 1889. — R. Volkmann, Ueber den primären Krebs der Extremitäten. Volkmann's Samml. klin. Vortr. Nr. 334/35, 1889.

## D. Operationen an Handgelenk und Hand.

### Capitel 1.

#### Allgemeine Regeln, Unterbindungen, plastische Operationen an den Sehnen.

In den folgenden Ausführungen sollen nur operative Eingriffe Erwähnung finden, die sich auf Grund praktischer Erfahrung empfehlenswerth machen.

Allein im Laufe der letzten 4 Jahre hatte ich Gelegenheit, nicht weniger als rund 6000 chirurgische Affectionen der Hand und des Handgelenkes zu sehen, zu behandeln, event. zu begutachten. Darauf entfallen um 2000 auf zum Theil sehr complicirte Verletzungen; 400 auf Fracturen, 1300 auf Panaritien, 600 auf schwere Phlegmonen der Hand, 200 auf Erfrierungen und Verbrennungen, 160 auf Tuberculosen, 200 auf Geschwülste. Diese Ziffern bieten sonach für mich, abgesehen von den vorals unter Thiersch und Trendelenburg gesammelten Erfahrungen, so Unterlagen zu den obigen und hier folgenden Ausführungen über operative Indicationsstellung und Technik.

Bei den Operationen an Handgelenk und Hand sollen alle Schnitte nach Möglichkeit die Beugeseite, die Fläche für den Fassgriff an Hand

und Fingern, vermeiden; alle Lappen zu Stumpfdeckungen sollen so reichlich aus der Volarhaut entnommen und so dem Dorsum zu gelagert werden, dass die Nahtlinie zu ihrer Fixation auf das Dorsum fällt. Ebensovienig wie die Beugeseite sollen Einschnitte und Nähte die Endkuppen der Finger berühren; hier soll ausnahmslos mit seitlichen Schnitten vorgegangen werden.

Für alle Maassnahmen in nicht inficirtem Gewebe ist peinlichste Asepsis geboten, da Entzündungen häufig für lange Zeit Empfindlichkeit beim Gebrauch hinterlassen, eine Empfindlichkeit, die von unwilligen, arbeitsscheuen Kranken nicht selten in sehr lästiger Weise ausgenutzt wird.

In weitestem Umfange empfiehlt sich die Verwendung der örtlichen Anästhesie; an den Fingern insbesondere die Curling-Oberst-Reclus'sche Methode; im Bereich der Mittelhand diejenige nach Schleich, im Carpalbereich das von Manz, Hölscher, Berndt erweiterte Verfahren nach Oberst. Ueber die Grenzen der conservativen Chirurgie bei der Behandlung von Finger- und Handverletzungen haben wir uns oben schon gelegentlich der betreffenden Abschnitte geäußert. Nochmals sei hervorgehoben, dass, wenn es auch ein wichtiges Gesetz ist, so viel wie möglich zu schonen, dieses nicht in ein unverständiges Extrem ausarten darf. Die tadellose Weichtheildeckung der Amputationsstümpfe steht auch hier im Vordergrund des erstrebenswerthen Heilabschlusses. Unzureichende Knochenstumpfbedeckungen, dünne, empfindliche, dem Knochen adhärente, leicht zu Läsionen neigende Narben schädigen Gebrauchsbarkeit und Erwerbskraft mehr als eine etwas kürzere Stumpfbildung (s. auch S. 405 „Besonders wichtige Verletzungsfolgen“).

Es ist daher bei verstümmelnden Verletzungen a priori immer so viel vom Knochen fortzunehmen, dass die circulationsgesunde Haut ohne alle Spannung darüber vereinigt werden kann. Das gilt auch von allen den Verletzungen an den Fingerkuppen, wo gerade nur der Knochen durch quere Abtrennung des Endstückes blossgelegt worden ist. Ist dieses Endstück noch brauchbar, so kann man seine Anheilung versuchen; wenn nicht, so ist auf solche Verletzungsflächen nicht zu transplantiren, sondern es ist *lege artis* zu exarticuliren oder zu amputiren, der Knochen jedenfalls bis zur Möglichkeit bequemer Weichtheilbedeckung zu opfern.

Um dem Gebot conservativen Verhaltens gerecht zu werden, empfehlen wir dem weniger Geübten, mit der Entscheidung über die Abnahme eines Fingers abzuwarten, bis das Resultat der erreichbaren Functionsrückkehr einigermaßen vor ihm liegt. Der Geübte wird meist rasch zu einer definitiven Entscheidung über Erhaltung oder primäre Wegnahme gelangen. Ein allgemein gültiges Gesetz lässt sich nicht aufstellen. Immer aber soll zunächst so conservativ wie möglich von jedem Chirurgen verfahren werden, wenn es sich um Verüstümmlung der ganzen Hand handelt, durch Maschinen, Schuss etc. „Wollte man hier sofort zur Beschleunigung der Heilung durch Entfernung von Knochentheilen oder ganzen Fingern eine möglichst ausgiebige Deckung der Defecte und Wunden vornehmen, so würden durchaus ungerechtfertigte Verüstümmelungen zu Stande kommen“ (Ledderhose). Wir haben oben bei Besprechung der complicirten Ver-



etzungen und ihrer Behandlung diesbezüglichen Erörterungen schon eingehend Rechnung getragen.

Für die Unterbindung der *Art. radialis* über dem Handgelenk reicht ein 2—3 cm langer Schnitt aus, welcher fast genau die Mitte hält zwischen *Flexor carpi radialis* und Ansatz des *M. supinator longus* am *Proc. styloideus radii*; sie ist nur von Haut und Fascie bedeckt.

Die Unterbindung der *A. ulnaris* lässt sich ebenso leicht medial vom *Flexor carpi ulnaris* ausführen, dessen distaler Ansatzpunkt, das *Os pisiforme*, immer leicht palpabel ist. Die Arterie ist hier vom volaren Aste des *N. ulnaris* begleitet und zieht dann über das *Ligamentum carpi volare proprium* nach der Hohlhand zur Bildung des oberen Hohlhandbogens. Das Gefäss begleiten ausserdem meist zwei Venen. Varianten des Verlaufs sind nicht selten, können jedoch hier nicht weitere Besprechung erfahren.

Betreffs der Unterbindung bei Verletzung der Hohlhandbögen verweisen wir auf S. 399.

Während wir uns hinsichtlich der Behandlung der Nervenverletzungen des Hinweises darauf genügen lassen, dass sich vorwiegend die paraneurotische Naht empfiehlt, hatten wir oben schon eingehender der operativen Indicationen und Nahttechnik an den Sehnen gedacht und wollen hier nur noch wenige Worte den plastischen Operationen an den Sehnen widmen. Es ist zu scheiden zwischen Sehnediastasen und Sehnen defecten, zwischen frischer Verletzung und veraltetem Narbenfall.

Frische, durch Schnitt gesetzte Diastasen sind, wie oben geschildert, durch directe Naht zu behandeln. Mit Sehnen defect einhergehende frische Verletzungen werden nur ausnahmsweise so liegen, dass unmittelbar plastische Operationen geboten sind. Meist wird es sich da um ausgedehntere Verletzungen handeln, und man sichert sich erst den reactionslosen Wundverlauf, ehe man Sehnenmaterial zur Plastik opfert und dieses eventuell doch noch der Infection und Nekrose anheimfallen lässt. Primär also fast ausschliesslich nur Sehnennaht oder operative Abstinenz!

Für Fälle bereits erfolgter Narbenbildung mit Mangel an Sehnenfunction ist, wie gesagt, zu entscheiden: liegt nur Diastase, liegt durch die Verletzung gesetzter Defect oder Defect durch entzündliche Zerstörung vor. Fälle letzterer Art sind fast immer so gut wie aussichtslos, die meist tiefgehende Narbenbildung im ganzen Defectbereich, die narbige Veränderung der Umgebung schliessen ein nutzbringendes operatives Ergebniss so gut wie vollständig aus. Von dem Berufe und Wunsche des Kranken wird es meist abhängen, ob in solchen Fällen die Wegnahme eines Theils des Fingers oder des ganzen Fingers nicht das beste functionelle Gesamtergebniss liefert. Bei traumatischem Defect, Verlust eines Sehnenabschnittes durch den Verletzungsact selbst wird die Grösse des Defectes, der Umstand, ob eine oder mehrere Sehnen betroffen sind, entscheidend sein. Bis 10 cm lange Defecte lassen sich plastisch noch ausgleichen. Das operative Resultat lässt bei gleichzeitigen grossen Defecten mehrerer Sehnen zu wünschen

übrig. Das dankbarste Contingent für Sehnenplastik an der Hand stellen Schnittdiastasen der Sehnen und Lähmungen einer Muskelgruppe bei Functionserhaltung der anderen dar (Folgen cerebraler, spinaler Kinderlähmung, sonst unheilbare, isolirte N. radialis-, medianus- und ulnaris-Lähmungen).

Für die Schnittdiastasen haben wir drei technische Möglichkeiten:

1. Lappenplastik.
2. Unvollkommene Naht.
3. Sehnenüberpflanzung,
  - a) durch longitudinale Abspaltung eines benachbarten Sehnentheiles und Einnähung dieses in den functionslosen, distalen Sehnenstumpf: intraparalytische Ueberpflanzung isofunctionirender Sehnen;
  - b) durch Einpflanzung des functionslosen, distalen Sehnenstumpfes in eine functionstüchtige Nachbarsehne und functionelle Ueberpflanzung des paralytischen Stumpfes.

Die unter 3 angegebenen Verfahren gelten auch für plastische Sehnenverpflanzung bei Lähmungen.

1. Lappenplastik. Die drei schematischen Zeichnungen (Fig.

Fig. 245.



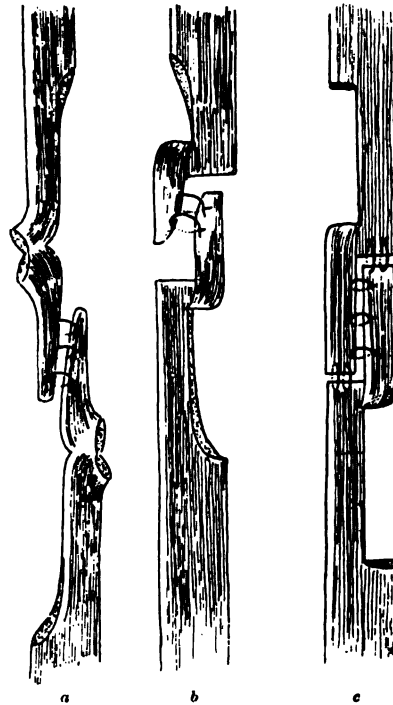

Schnittverfahren zur Sehnenplastik.

erklären sich selbst und überheben uns einer weiteren Beschreibung der Details. Wir sind mit den Erfolgen der Technik *a* (Fig. 245) bisher immer sehr zufrieden gewesen.



2. Unvollkommene Naht nenne ich alle die Methoden, wo künstlich zwischengelagertes Material zu einer Narbenbildung im Defectbereich einer Sehne geführt hat, welche die Function der Sehne wieder ermöglicht (Fälle von Gluck). Das einfachste Mittel ist, die Sehnenstümpfe durch feine Seidennähte zu verbinden, welche leicht an-, aber nicht fest gezogen werden (Fig. 246). In der Figur sind nur zwei

Fig. 246.

Sehnenplastik durch unvollkommene Naht.

Fäden eingezeichnet, während es sich empfiehlt, mehrere einzulegen. Auch dieses Verfahren hat zur Voraussetzung, dass die narbig ankylosirten Sehnenstümpfe (proximal und distal) erst mobilisirt werden. Der Erfolg des Verfahrens ist unsicher.

3. Sehnenüberpflanzung (Fig. 247).

Fig. 247.



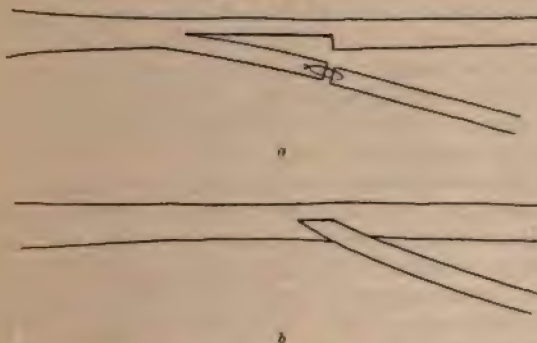

a Abspaltung isofunctionirenden Sehnenmaterials und intraparytische Überpflanzung desselben.

b Intrafunctionelle Implantation des paralytischen Stumpfes.

## Capitel 2.

### Amputationen und Exarticulationen.

Seit Narkose, künstliche Blutleere und Asepsis ihren Einzug in die chirurgische Technik gehalten haben, sind Amputationen und Exarticulationen so einfache chirurgische Maassnahmen geworden, dass bei verständiger anatomischer Betrachtung der jeweiligen Aufgabe sich der Weg für das Messer leicht ergibt. Wir übergehen daher manche Details, auf welche zum Theil der Operationscurs an der Leiche einzugehen hat, und begnügen uns mit der Wiedergabe der Hauptschnittführungen.

1. Die Exarticulation der Hand ist nur zulässig, wenn kein brauchbarer Reststumpf eines Theiles der Hand mehr zu erzielen

ist. Von Wichtigkeit ist gute Lappendeckung, am besten aus der Volar- oder der Radialseite (Lappen des Daumenballens, Dubreuil). Gang der Operation: Kräftige Volarflexion der Hand; leicht nach unten convexer Hautlappenschnitt, welcher 1 cm unterhalb des Proc. styl. ulnae (bei rechter Hand), des Proc. styl. radii (bei linker Hand) beginnt und 1 cm unterhalb des Proc. styl. radii bzw. ulnae endigt. Durchschneidung der Extensoren, der seitlichen und dorsalen Bandtheile; Auslösung des Carpus; quere Durchtrennung der volaren Sehnen; Bildung eines reichlichen volaren Lappens zur Deckung mit Naht nach dem Dorsum zu. Zu unterbinden sind Art. ulnaris, radialis, gelegentlich ein Endast der Interossea; hochreichende Nervenresection von Medianus, Ulnaris und Radialis. Auch kann, wie erwähnt, der deckende Lappen aus der Radialseite mit der Musculatur des Daumenballens mit Vortheil gebildet werden, insbesondere weil hierbei jegliche Narbenbildung über dem prominentesten Stumpftheile, dem Proc. styloideus radii, wegfällt.

Die Exarticulation kann auch mittelst Zirkelschnittes gemacht werden, welchen man 3—4 cm unterhalb des Proc. styl. radii beginnen lässt.

## 2. Amputation der Mittelhand mit Erhaltung des Daumens.

Diese Operation kommt namentlich bei ausgedehnten Zermalmungen, Schuss und Aehnlichem in Frage. Man erwäge vorher, was sich irgend von den Metacarpen erhalten lässt, um das Fassvermögen noch so günstig als möglich zu gestalten.

Ziel: möglichste Sparung einzelner Metacarpalthteile; gute Lappendeckung aus der Vola; wenn dieses nicht möglich, aus dem Dorsum oder anderen Hautresten der Nachbarschaft. Gang der Operation: ein möglichst kräftiger, halbmondförmiger Volarlappen wird hart auf den Metacarpen hin proximalwärts abpräparirt bis zur Stelle der notwendigen Knochendurchtrennung; querer Hautschnitt am Dorsum 1 cm unterhalb der Höhe der nun folgenden Knochenabsägung mit Stichsäge, nachdem noch vorher die Mm. interossei durchtrennt worden sind; Unterbindung der fünf Art. digitales; Resection der Nerven. Naht.

## 3. Die Amputation einzelner Metacarpalia wird bei demjenigen des Daumens am besten so ausgeführt (Walther, französ. Methode), dass man das Messer bei starker Abduction des Daumens durch die Mitte der Interdigitalfalte in sägenden Zügen hart am Metacarpus I hin nach aufwärts gleiten lässt, das Gelenk zwischen Metacarpus und Multangulum majus dementsprechend von der Ulnarseite her eröffnet, das Messer nunmehr unter Durchtrennung aller Bandtheile um die Basis des Metacarpus nach dessen Radialseite herumführt und hier sägend nach abwärts führt, bis ein zur Deckung ausreichender Lappen gebildet ist.

Auch ein Ovalärschnitt, mit der Spitze proximal, der Basis distal, lässt die Auslösung des Metacarpus leicht bewerkstelligen. Kocher empfiehlt, die gesamte Musculatur des Daumenballens intact zu erhalten und die Auslösung vermittelt eines am Dorsum geführten längs der Ulnarseite des Metacarpus I hinlaufenden, in der Höhe

folgenden Schnittes zu bewerk-

stehen des 3. oder 4. Metacarpus  
dorsalen Längsschnittes, welcher  
ausläuft. Diese werden durch-  
um Knochen hin geführt, bis zur  
tion bzw. zum Gelenke nach auf-  
lia werden nach Möglichkeit seit-  
mit Stichsäge durchtrennt bzw. aus-  
lung. Sorgfältige Naht, namentlich  
von Narbenbildung an der Vola lässt  
einem dorsalen Längsschnitte aus,  
the der Basalphalanx endigt, die Ab-

on der Finger im Metacarpus  
am Daumen und Zeigefinger mit radialer  
5. mit ulnarer Seitenlappenbildung, am  
ulärschnitt mit Spitze am Dorsum geübt.

am Dorsum her bei mittlerer Beugung leicht  
finger unter Knacken sogar sichtbar zu  
ulärschnittes überstrecken wir den Finger.  
schieblicher Bedeckung des Metacarpus-  
nen, sind die Lappen bei der seitlichen und  
zu kurz zu bemessen. Etwas Ueberschuss  
nachstehigkeit der Hand ganz und gar nicht  
articulation sind mindestens zwei Art. digitales  
volarwärts daneben liegenden Nerven nicht  
zu fassen, sondern zu isoliren und nach  
amputiren. Beim Mittel- und Ringfinger ver-  
und angängig (aseptisches Wundgebiet), mit der  
ingers immer die Amputation des Metacarpal-  
um nochmals die Köpfe der Nachbarmetacarpen  
ken und den Schluss der Hand möglichst gut zu  
zu sehen. Der Schnitt holt zu diesem Zweck von  
mehr proximal über dem Rücken des Metacarpus aus,  
der Gelenklinie nach oben; man exarticulirt zunächst  
dann das Metacarpalköpfchen bis über seinen chirur-  
aufwärts aus und sägt es mit Stichsäge ab oder  
Hals mit scharfer Liston'scher Scheere.

articulation der Mittel- und Endphalangen  
us dessen, dass eine Verlängerung der Interphalangeal-  
en Grund- und Mittelphalanx genau die Stelle über dem  
anzeigt, wo der Schnitt zur Gelenkeröffnung zu setzen ist.  
zwischen 2. und 3. Phalanx gibt keine zuverlässige  
Hier hält man sich besser an die alte Regel,  $\frac{1}{2}$  cm unter-  
höchsten Gelenkprominenz bei starker Flexion einen Einschnitt  
a. Er trifft das Gelenk und gibt ausreichendes Weichtheil-  
für die Naht. Danach durchtrennen zwei leichte Seitenschnitte  
ligamente, das Messer wird jetzt horizontal, mit distal ge-



richteter Schneide sägend an der Volarseite der Phalanx nach abwärts geführt, so dass man einen reichlich bemessenen volaren Weichtheillappen, womöglich mit Einschluss der Sehneninsertion des Flexor profundus, erhält.

6. Bei Amputation der Phalangen werden zwei zur Deckung des voraussichtlichen Knochenstumpfes ausreichend lange Lappen aus Vola und Dorsum gebildet; hierzu werden zunächst entsprechende Seitenschnitte angelegt, danach deren Enden durch einen Zirkelschnitt verbunden und nunmehr die kleinen Lappen zurückpräparirt. Functionell nicht zu unterschätzen ist die Fixirung der Sehnenenden über dem Knochenstumpf.

Die Entscheidung, ob man exarticuliren oder amputiren soll, lässt sich kurz dahin zusammenfassen, dass bei Mittel- und Endphalanx auch ein kleiner Phalangenstumpf noch einen wesentlichen Functionswerth haben kann, dass hingegen kleine Stümpfe der Grundphalanx eher im Wege als von Nutzen für den Gebrauch sind; hier ist, wie oben ausgeführt, die Adelman'sche Operation zu bevorzugen.

Bei septischen Affectionen wird im Allgemeinen immer der Exarticulation vor der Amputation der Vorzug zu geben sein.

### Capitel 3.

#### Resection des Handgelenks.

Die Indication zu Resection im Handgelenk oder des ganzen Handgelenks geben Verletzungen (insbesondere durch Schuss), septische Infection und Tuberculose ab.

Was wir an statistischen Unterlagen hinsichtlich der Schussverletzungen vor uns haben, bezieht sich meist auf Erhebungen aus der vorantiseptischen Zeit. Nach allem, was uns die Bekanntschaft mit der Wirkung der modernen Feuerwaffen lehrt, wird vorraussichtlich auch für die weitaus grössere Zahl der Schussverletzungen des Handgelenks ein conservatives Verhalten zunächst geboten sein. Bei Verletzungen durch grobes Geschütz wird, ähnlich wie bei zahlreichen Maschinenverletzungen, diejenige des Handgelenks nur einen Theil der Verstümmelung von Hand bzw. Unterarm ausmachen. Aber auch hierbei kommen primär typische Resectionen nicht in Frage.

Hinsichtlich der Indicationsstellung chirurgischen Vorgehens bei septischen Processen hatten wir uns oben schon gelegentlich der Besprechung dieser verbreitet. Die hierbei zu wählende operative Technik wird sich der Stelle des Hauptsitzes der Infection anzupassen haben, oder es werden auch für sie die gleichen generellen technischen Gesichtspunkte maassgebend, wie sie die Tuberculose des Handgelenks gezeitigt hat, die wir daher eingehender behandeln möchten.

Vorausgeschickt seien jedoch noch einige kurze Bemerkungen betreffs der Prognose der Handgelenksresectionen überhaupt. Gerade die vielfach berichteten relativ ungünstigen Functionschancen haben viele Chirurgen gegenüber der Resection sehr zurückhaltend gemacht.

Von allen Fällen, wo wir wegen complicirter Verletzungen

theilweiser Zermalmung der Carpalknochen, complicirter Luxationen zu primärer Theilresection zu schreiten genöthigt waren, haben wir entweder geringe oder keine Beweglichkeit im Handgelenk zu erzielen vermocht. Das Resultat mag zumeist der Schwere der Verletzung als solcher zur Last fallen. Wir haben dafür aber in fast allen diesen Fällen, zufolge Abtragung aussichtsloser Knochenabschnitte, relativ rasche und infectionsfreie Heilungen erzielt.

Nicht viel anders steht es mit den Resectionen bei Sepsis! Wir haben keinen Fall nachträglich zu amputiren gehabt, aber auch fast ausnahmslos nur ankylotische Gelenke erzielt. Doch gipfelte auch hier der therapeutische Plan zunächst immer in Coupirung der Infection mit allen Mitteln von Drainage und Tamponade.

Hinsichtlich der functionellen Resultate bei Tuberculose ist es nun wesentlich anders bestellt. Namentlich wenn sich Radius- und Ulnaende, womöglich auch noch ein Theil der distalen Carpalknochen erhalten lassen, kann der nachmalige Gebrauch der Hand ein recht befriedigender sein. In den meisten Fällen werden wir auch hier mit Jodoforminjectionsbehandlung beginnen (v. Bruns-Brigel). Bei jugendlichen Individuen in den zwanziger und dreissiger Jahren ist ihre Wirkung zuweilen geradezu überraschend und glänzend zu nennen. Wir haben diese Thatsache schon oben entsprechend gewürdigt. Selbst in Fällen, wo nach den ersten Injectionen eher Verschlimmerungen als Rückgang des tuberculösen Processes zu Stande zu kommen scheinen, werden Ausdauer und Fortsetzung der Injectionsbehandlung oft noch durch schöne Erfolge belohnt. Lässt jedoch die Untersuchung (namentlich auch die röntgographische) keinen Zweifel mehr darüber, dass der grössere Theil der Carpalknochen in der Erkrankung aufgegangen ist, dann ist, wenn nicht Lebensalter und Allgemeinzustand schon die Amputation erheischen, eine exact ausgeführte Totalresection des Handgelenks noch sehr wohl geeignet, eine relativ grosse Brauchbarkeit der Hand wiederzugeben.

Gooch ist der erste gewesen, welcher wegen Tuberculose resectirte; doch haben erst Textor und Fergusson die Indication dazu einigermaassen begründet und erweitert. Fast alle älteren operativen Methoden ermangeln jedoch pathologisch-anatomisch ausreichender Unterlagen, und hieran scheitert meist ihre Verwendbarkeit in der Gegenwart. Sodann haben Anti- und Asepsis die unmittelbaren Folgen des Eingriffs so wesentlich zu Gunsten gewendet und die weitere Gestaltung des Heilprocesses gefördert, dass erst mit ihrer Ausübung von einer erfolgreichen Methodik gesprochen werden kann.

Die Schöpfung brauchbarer Operationsmethoden knüpft sich daher erst an die Namen Lister, v. Langenbeck, Ollier, König und Kocher.

Unter allen Umständen ist die Resection des Handgelenks kein technisch einfacher Eingriff: alle Arterien, Nerven, Sehnen und womöglich Sehnenscheiden sollen geschont, Theile des Periosts nach Möglichkeit erhalten werden. Die Bandverbindungen sind zum Theil enorm feste, die anatomische Configuration durch die entzündlichen Vorgänge verwischt. Erweichung der Knochen, theilweiser Zerfall machen andererseits das Vordringen oft wieder leichter, als erwartet wurde. Alle Resectionen sind unter Esmarch'scher Blutleere auszuführen.

Auf die Erfahrung gestützt, dass vielfach der infectiöse längs der complicirten Gelenkverbindungen fortschreite, trat für die Totalresection des Carpus mit bilateralem schnitt ein.

Lister verfuhr folgendermaassen: Er führte vom Proc. st. einen Längsschnitt in einer Ausdehnung von  $2\frac{1}{2}$  cm nach aufwärts auf dem Knochen hin; vom gleichen Punkte, dem Proc. styloid.,

Fig. 248.



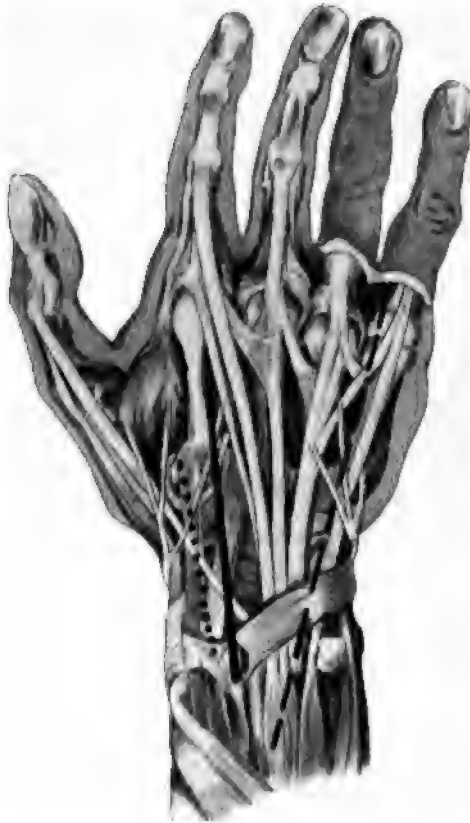

Schnittführung nach Lister und v. Langenbeck zur Resection des Handgelenks.

nach abwärts zur Innenseite Metacarpo-Phalangealgelenk nur einen Hautschnitt, Vermeidung von Abductor long., Extensor poll. long. und brevis-Sehne, verlängert diesen Schnitt bis zur M. Radialrandes des 2. Metacarpals. Lister löste danach die Ansätze Extensor carpi rad. long. und ulnaris ab und hebelte dementsprechend das Periost längs dieser Schnitte ab. Sodann führte er einen zweiten Schnitt vom Proc. styl. ulnae bis zum Knochen proximalwärts um  $2\frac{1}{2}$  cm distalwärts zum Metacarp. V. Hier erfolgte die Abtrennung des Ansatzes Extens. carpi ulnaris, die Sehne wird nicht von der Hand getrennt; nunmehr die schräge Abhebelung der zwischen Radial- und Ulnarschnitt verlaufenden Extensorensehne von beiden Schnitten aus, die Durchtrennung der dorsalen und inneren Handgelenksbänder, schräge Abhebelung der Sehnen, unter Durchtrennung des Hamulus ossis hamati mit Knochenschere, Herausheben der Carpalia mit Kugel vom ulnaren Schnitt aus, Drängen der Unterarmknochen durch den ulnaren Schnitt, Absägung unter Schonung des Proc. styl. ulnae. Er

fügte er die Resection der Metacarpalbasen und des Multangulum hinzu. Pisiforme und Hamulus hamati bleiben stehen; der Radius wird genäht, der ulnare in der Mitte offen gelassen. Unerwartet ist die Verletzung der Art. radialis bei Lösung des Multangulum, dieses kann jedoch häufig, weil selten erkrankt, erhalten bleiben. Lister schon, wenn möglich, die Gelenkenden von Radius und Ulna (wegen Supination!) und die Metacarpalbasen. Der dem Lister'schen Verfahren gemachte Einwand, dass vom ulnaren Schnitt aus der Ram. n. ulnaris verletzt werde, lässt sich entkräften, wenn anders man den gerichteten, auf der Ulna hinlaufenden Abschnitt des Ulnarschnittes



Wesentlich einfacher und heutigen Tages wohl fast allgemein geübt ist die dorsoradiale Schnittführung v. Langenbeck's, wie sie 1869 auch von Böckel schon geübt worden ist. In der Mitte von Metacarpus II beginnend, hart an dessen Ulnarrande hinlaufend, wird der Schnitt in einer Ausdehnung von im Ganzen etwa 9 cm über die Radiusepiphyse hin proximalwärts geführt. Die gemeinsame Sehnenscheide der Fingerstrecker, einschliesslich des Zeigefingers, muss unversehrt bleiben und ulnarwärts verschoben werden. Zwischen ihr und der Scheide des Extens. poll. longus wird das Lig. carpi dorsale bis auf den Radius eingeschnitten. Die Wundränder werden aus einander gezogen, die Gelenkkapsel des Radiocarpalgelenks längsgespalten und im Zusammenhang mit Bändern und Periost aufgehoben. Dabei dringt das Elevatorium in die Sehnenfurchen des Radius ein, um schonend die Sehnen sammt Bandapparat und Scheiden subperiostal auszulösen und ulnarwärts verschieben zu können. Die Hand wird in volare Beugung gebracht, die proximale Carpalreihe entfernt (mit Naviculare beginnend) und, nur wenn nöthig, Multangulum maj. mit fortgenommen. Dabei werden immer die Intercarpalligamente scharf durchtrennt. Vom Gelenk zwischen Multang. majus und minus aus lässt sich nunmehr leicht die distale Reihe in Angriff nehmen; der Daumen wird abducirt, die dorsalen Bänder der Carpo-Metacarpalgelenke mit dem Messer durchtrennt, endlich, wenn angezeigt, unter Ulnarinflexion der Hand die Gelenkenden von Radius und Ulna aus dem Schnitte herausgedrängt und abgesägt, wobei die vorherige subperiostale Lösung und Schonung der Seitenbänder, ebenso wie die Rücksicht auf den Ram. dors. art. radialis nicht ausser Acht gelassen werden darf. Sollen noch die Metacarpalbasen mit weggenommen werden, so ist event. der Schnitt über den Rücken der Hand noch etwas zu verlängern. Der Hüter'sche Vorschlag, an der Ulnarseite behufs zuverlässiger Drainage eine Gegenöffnung anzulegen, wird gelegentlich gern adoptirt werden.

Ollier, der ebenfalls bei jugendlichen Individuen nur Theilresektionen, Excochleationen nach Umfang der Erkrankung ausgeführt wissen will, hat bei Erwachsenen mit der Totalresektion glänzende Erfolge zu verzeichnen gehabt. Er bedient sich fast genau des Langenbeck'schen Schnittes und fügt ihm einen ulnaren, dem Lister'schen ähnlichen hinzu. Auch Treves bekennt sich als Freund des Ollier'schen Vorgehens.

Geleitet von der Erfahrung, dass Radius und Ulna meist nicht mit erkrankt sind, löst König unter Bevorzugung der Langenbeck'schen Schnittführung nur in beschränktem Maasse die Sehnen-scheiden vom Dorsum des Radius ab, erhält nach Möglichkeit den Gelenkknorpel des Radius und schält nur die Synovialis radical aus. Mit kräftigem scharfem Doppellöffel hebt er zunächst die proximale Reihe der meist morschen Carpalknochen, dann die distale aus, unter Erhaltung von Pisiforme und Multangulum majus. Hiernach erfolgt noch gründlichste allseitige Entfernung der Synovialreste. Zur nur ausnahmsweise vorzunehmenden Abtragung der radio-ulnaren oder metacarpalen Gelenkflächen bedient sich König des Meissels, der Sticheläge, eventuell bloss des kräftigen Messers.

Kocher schreibt den gelegentlichen Heilausgang der Resection unter volarer Subluxation der Hand mit sehr behinderter Dorsalflexion am bei Langenbeck's Vorgehen zu gewärtigenden Functionsausfall der Extensores radiales zu, welche dabei an ihren Ansätzen der Metacarpen III und II ausgelöst werden, und gibt daher, ähnlich dem früheren

Chassaignac'schen Vorschlage, einem alleinigen dorso-ulnaren Schnitt von 7—8 cm Länge den Vorzug.

Bei leicht radial flectirter Hand wird der Hautschnitt von der Mitte des 5. Metacarpus gegen die Mitte des Handgelenks geführt und von da in der Mitte der Dorsalfläche des Vorderarms aufwärts. Der Schnitt schont am unteren Ende die Vena basilica und den Dorsalast des N. ulnaris. Nach Spaltung der Fascie und des Lig. carpi dors. commune eröffnet der Schnitt am Handgelenke die Sehnenscheiden des Ext. dig. min. proprius und Extensor communis, welche radialwärts gezogen werden, und unter den Sehnen die Kapsel auf der Basis des Metac. V, auf Os hamatum, triquetrum und Ulna. Dieselbe wird zunächst ulnarwärts abgelöst und mit ihr die Sehne des M. ulnaris ext. am Metac. V. Nach oben wird die Sehne des Ulnaris ext. aus der Rinne der Ulna herausgehoben und die Kapsel rings um die Ulna abgelöst. Ist das Radio-ulnargelenk ergriffen, so ist der Discus mit zu entfernen. Das Pisiforme bleibt mit der Sehne des Ulnaris int. in Zusammenhang. Die Kapselverbindungen am 5., 6., 8. Metac. werden auf der Vola, diejenigen am vorderen Radiusumfang gelöst, während der Sehnenansatz des Radialis int. am Metac. II erhalten bleibt. Auf dem Dorsum wird bis unter die Radialis externi und Daumenextensoren die Kapsel am dorsalen Rande des unteren Radiusendes gelöst und die Sehnen aus ihren Rinnen herausgehoben. Dagegen werden zunächst die Sehnen der Radiales externi vom 8. und 5. Metac. auf der Dorsalfläche nicht abgelöst. Die Hand wird radiovolär kräftig inflectirt (luxirt), so dass der Daumen mit der Radialseite des Vorderarms sich berührt und die Strecksehnen auf die radiale Seite des Radius zu liegen kommen. Am radialen Rande des Radius kann jetzt die Kapsel noch ergiebiger gelöst, der Ansatz des Supinator longus frei gemacht werden.

Als Vorzüge dieses Verfahrens hebt Kocher den Umstand hervor, dass die Ablösung der Sehne des Ulnaris externus nicht dieselben Nachtheile für die Dorsalflexion habe, wie diejenige der beiden Radiales externi; auch hätten die Strecksehnen bei dem dorso-ulnaren Schnitt weniger Neigung sich zu entblößen, als beim radialen Schnitt. Die Bedeutung der am meisten gefährdeten Extensorensehne des kleinen Fingers stehe naturgemäss hinter der des Zeigefingers weit zurück.

Fig. 249.



Lister'sche Schiene zur Nachbehandlung der Handgelenksresection.  
mit 1/2 Dorsalflexion der Hand.

Sodann könne der Hamulus oss. hamati leichter freigemacht bzw. durchschnitten werden. Andererseits gibt Kocher zu, dass der Zugang zum Multangulum maj. und min. erschwerter sei, und erkennt den Vortheil des dorsoradialen Schnittes in den Fällen an, wo die Hauptkrankung auf der Radialseite der Handwurzel liege.

Ein anatomisch scharf präcisirter Operationsplan kommt jedenfalls dem späteren Functionserfolg nach Resection des Handgelenks sehr zu Statten.

**CHIRURGIE**

**DER**

**UNTEREN EXTREMITÄTEN.**

**BEARBEITET VON**

**Privatdocent Dr. Borchardt** in Berlin, **Prof. Dr. Hoffa** in Würzburg,  
**Prof. Dr. Nasse** in Berlin, **Oberarzt Dr. Reichel** in Chemnitz.

---

**MIT 319 IN DEN TEXT GEDRUCKTEN ABBILDUNGEN.**

---

**STUTTGART.**  
**VERLAG VON FERDINAND ENKE.**  
**1901.**



# Inhalt.

## Vierter Theil.

### Chirurgie der Extremitäten.

#### 2. Abtheilung.

#### Chirurgie der unteren Extremitäten.

##### I. Abschnitt.

##### Verletzungen und Erkrankungen der Hüfte und des Oberschenkels.

(Prof. Dr. A. Hoffa, Würzburg.)

##### I. Angeborene Missbildungen, Verletzungen und Erkrankungen der Hüfte.

	Seite
Anatomisch-physiologische Vorbemerkungen . . . . .	1

##### A. Angeborene Missbildungen des Hüftgelenkes.

Capitel 1. Angeborene Verrenkungen des Hüftgelenkes . . . . .	4
---	---

##### B. Verletzungen der Hüftgegend.

Capitel 1. Luxationen des Hüftgelenkes . . . . .	38
2. Fracturen am oberen Ende des Femur . . . . .	62
3. Schussverletzungen des Hüftgelenkes . . . . .	85

##### C. Erkrankungen der Hüfte.

Capitel 1. Entzündungen des Hüftgelenkes (ausschliesslich der tuberculösen)	88
2. Tuberculose des Hüftgelenkes . . . . .	102
3. Deformirende Affectionen des Hüftgelenkes . . . . .	146
4. Contracturen und Ankylosen des Hüftgelenkes . . . . .	156
5. Die paralytischen Deformitäten des Hüftgelenkes . . . . .	169
6. Coxa vara . . . . .	171
7. Erkrankungen der Schleimbeutel an der Hüfte . . . . .	183
8. Entzündungen der Leistendrüsen . . . . .	188

##### D. Operationen an der Hüfte.

Capitel 1. Resection des Hüftgelenkes . . . . .	190
2. Exarticulation des Hüftgelenkes . . . . .	194

##### II. Verletzungen und Erkrankungen des Oberschenkels.

##### A. Verletzungen des Oberschenkels.

Capitel 1. Verletzungen der Blutgefässe des Oberschenkels . . . . .	197
2. Verletzungen der Muskeln des Oberschenkels . . . . .	201
3. Fracturen der Diaphyse des Femur . . . . .	203
4. Schussverletzungen des Oberschenkels . . . . .	221

**B. Erkrankungen des Oberschenkels.**

Capitel 1.	Erkrankungen der Weichtheile am Oberschenkel . . . . .	1
" 2.	Entzündliche Processe am Femur. (Acute Osteomyelitis) . . .	
" 3.	Deformitäten des Oberschenkels . . . . .	
" 4.	Geschwülste des Oberschenkels . . . . .	

**C. Operationen am Oberschenkel.**

Capitel 1.	Unterbindung der Arteria femoralis . . . . .	
" 2.	Blutige Dehnung des Nervus ischiadicus . . . . .	
" 3.	Sehnentransplantationen am Oberschenkel . . . . .	
" 4.	Amputationen des Oberschenkels . . . . .	

**II. Abschnitt.****Verletzungen und Erkrankungen des Kniegelenkes und Unterschenkels**

(Oberarzt Dr. P. Reichel, Chemnitz.)

**I. Verletzungen und Erkrankungen des Kniegelenkes und seiner Umgebung.****A. Verletzungen des Kniegelenkes und seiner Umgebung.**

Capitel 1.	Contusionen und Distorsionen des Kniegelenkes und seiner Umgebung . . . . .	
" 2.	Wunden des Kniegelenkes und seiner Umgebung . . . . .	
" 3.	Verletzungen der Poplitealgefäße . . . . .	
" 4.	Fracturen der Condylen des Femur und der Tibia . . . . .	
" 5.	Fracturen der Patella . . . . .	
" 6.	Rupturen der Quadricepssehne und des Ligamentum patellae . . . . .	
" 7.	Luxationen des Kniegelenkes . . . . .	
" 8.	Luxationen der Patella . . . . .	
" 9.	Luxation der Menisken des Kniegelenkes . . . . .	

**B. Erkrankungen des Kniegelenkes und seiner Umgebung.**

Capitel 1.	Exsudative Entzündungen des Kniegelenkes . . . . .	
" 2.	Tuberculose des Kniegelenkes . . . . .	
" 3.	Erkrankung des Kniegelenkes bei Hämophilie . . . . .	
" 4.	Syphilis des Kniegelenkes . . . . .	
" 5.	Chronischer Rheumatismus des Kniegelenkes . . . . .	
" 6.	Chronische deformirende Entzündung des Kniegelenkes . . . . .	
" 7.	Freie Körper des Kniegelenkes . . . . .	
" 8.	Neuropathische Affectionen des Kniegelenkes . . . . .	
" 9.	Contracturen und Ankylosen des Kniegelenkes . . . . .	
" 10.	Statische Deformitäten des Knies . . . . .	
" 11.	Geschwülste des Kniegelenkes und seiner Umgebung . . . . .	3
" 12.	Erkrankungen der Schleimbeutel des Knies . . . . .	3
" 13.	Abscesse der Kniekehle . . . . .	3
" 14.	Aneurysmen der Kniekehle . . . . .	3

**II. Angeborene Missbildungen, Verletzungen und Erkrankungen des Unterschenkels.****A. Angeborene Missbildungen des Unterschenkels . . . . . 3****B. Verletzungen des Unterschenkels.**

Capitel 1.	Fracturen des Schaftes der Unterschenkelknochen . . . . .	388
" 2.	Isolirte Fracturen der Tibia und Fibula . . . . .	396
" 3.	Luxationen der Fibula . . . . .	397
" 4.	Pseudarthrosen des Unterschenkels . . . . .	398

**C. Erkrankungen des Unterschenkels.**

Capitel 1.	Entzündliche Processe und Geschwüre an den Weichtheilen des Unterschenkels . . . . .	400
------------	--	-----



	Inhalt.	V
		Seite
tel 2.	Aneurysmen des Unterschenkels . . . . .	408
3.	Varicen des Unterschenkels . . . . .	409
4.	Elephantiasis des Unterschenkels . . . . .	416
5.	Acute Osteomyelitis der Unterschenkelknochen . . . . .	418
6.	Tuberculose der Unterschenkelknochen . . . . .	427
7.	Syphilis der Unterschenkelknochen . . . . .	429
8.	Rachitische Verkrümmungen des Unterschenkels . . . . .	430
9.	Geschwülste des Unterschenkels . . . . .	435

#### D. Operationen am Unterschenkel.

tel 1.	Exarticulation des Unterschenkels im Kniegelenk . . . . .	439
2.	Amputation des Unterschenkels . . . . .	439
3.	Unterbindung der Unterschenkelarterien . . . . .	443

### III. Abschnitt.

#### Verletzungen und Erkrankungen des Fussgelenkes und Fusses.

(Prof. Dr. D. Nasse und Dr. M. Borchardt, Berlin.)

omisch-physiologische	Vorbemerkungen . . . . .	444
-----------------------	--------------------------	-----

#### A. Angeborene Missbildungen des Fusses . . . . . 448

#### B. Verletzungen des Fussgelenkes und Fusses.

##### I. Verletzungen im Bereiche des Fussgelenkes und der Fusswurzel.

tel 1.	Distorsionen des Fussgelenkes . . . . .	456
2.	Verletzungen der Sehnen . . . . .	458
3.	Supramalleoläre Fracturen . . . . .	461
4.	Fracturen der Malleolen (Knöchelbrüche) . . . . .	463
5.	Fracturen im Tarsus . . . . .	479
6.	Luxationen des Fusses im Talocruralgelenk . . . . .	487
7.	Luxationen im Tarsus . . . . .	496
8.	Complicirte Verletzungen im Bereiche des Fussgelenkes und der Fusswurzel . . . . .	509

##### II. Verletzungen im Bereiche des Mittelfusses und der Zehen.

tel 1.	Fracturen der Metatarsalknochen und Phalangen . . . . .	512
2.	Luxationen des Metatarsus und der Phalangen . . . . .	514
3.	Complicirte Verletzungen im Bereiche des Mittelfusses und der Zehen . . . . .	519

#### C. Erkrankungen des Fussgelenkes und Fusses.

##### I. Erkrankungen der äusseren Bedeckungen des Fusses.

tel 1.	Acute und chronische Entzündungen der äusseren Bedeckungen	520
2.	Erkrankungen der Nägel . . . . .	524

##### Erkrankungen der Sehnenscheiden und Schleimbeutel am Fusse.

el 1.	Erkrankungen der Sehnenscheiden am Fusse . . . . .	528
2.	Erkrankungen der Schleimbeutel am Fusse . . . . .	531

##### III. Erkrankungen der Gelenke und Knochen des Fusses.

el 1.	Acute Entzündungen der Gelenke und Knochen des Fusses . .	532
2.	Chronische Entzündungen der Knochen und Gelenke des Fusses (ausschliesslich der tuberculösen Entzündungen) . . . . .	536
3.	Tuberculose der Gelenke und Knochen des Fusses . . . . .	538

	Seite
IV. Contracturen und Deformitäten des Fusses . .	551
Capitel 1. Klumpfuss (Pes varus) . . . . .	556
„ 2. Spitzfuss (Pes equinus) . . . . .	593
„ 3. Plattfuss (Pes valgus) . . . . .	599
„ 4. Hackenfuss (Pes calcaneus) . . . . .	624
„ 5. Hohlfuss (Pes cavus) . . . . .	630
„ 6. Contracturen und Deformitäten der Zehen . . . . .	631
V. Erkrankungen der Gefässe und Nerven am Fusse.	
Capitel 1. Aneurysmen am Fusse . . . . .	640
„ 2. Gangrän des Fusses . . . . .	640
„ 3. Neuropathische Affectionen am Fusse . . . . .	647
VI. Geschwülste am Fusse . . . . .	652
D. Operationen am Fussgelenke und Fusse.	
Capitel 1. Amputationen und Exarticulationen am Fussgelenke und Fusse	655
„ 2. Resectionen am Fussgelenke und Fusse . . . . .	669

## I. Abschnitt.

# Verletzungen und Erkrankungen der Hüfte und des Oberschenkels.

Von Professor Dr. A. Hoffa, Würzburg.

## I. Angeborene Missbildungen, Verletzungen und Erkrankungen der Hüfte.

### Anatomisch-physiologische Vorbemerkungen.

Die Hüfte entspricht der gelenkigen Verbindung des Beckens mit der unteren Extremität, und beansprucht demnach das Hüftgelenk hier unser grösstes Interesse.

An der Bildung des Hüftgelenks betheiligen sich die Pfanne des Hüftbeins und der Kopf des Oberschenkels.

Die von dem Darm-, Sitz- und Schambein gemeinschaftlich gebildete Pfanne, Acetabulum, stellt eine halbkugelige Hohlfläche dar, welche zur Aufnahme des Oberschenkelkopfes erst dadurch völlig geeignet wird, dass sich um ihren freien Rand ein dicker, scharf endigender, faserknorpeliger Ring, Labrum glenoidale, legt, welcher ihre Tiefe vermehrt und eine an ihrer Innenseite befindliche Lücke, Incisura acetabuli, überbrückt. Nur der diesem Knorpelring zugewendete Rand der Pfanne ist von Knorpel überzogen. Ihr Grund ist nur mit Synovialhaut bekleidet und enthält ausserdem etwas lockeres Fettgewebe.

Der Gelenkkopf des Oberschenkels besitzt annähernd die Gestalt einer Halbkugel. Wir sagen „annähernd“, weil die Kugelgestalt etwas abgeflacht ist. Dementsprechend sind auch Pfanne und Gelenkkopf nicht ganz vollständig congruent, so dass sich die gegenseitigen Flächen nicht in allen Stellen der Extremität berühren. Etwas unterhalb des Scheitels befestigt sich in einer kleinen Grube des Kopfes das Lig. teres, welches mit einem Theil seiner Bindegewebsfasern unmittelbar in den hyalinen Knorpelüberzug der Gelenkfläche übergeht. Die Verbindung des Gelenkkopfes mit der Diaphyse des Femur vermittelt der Schenkelhals. Die Grenze dieser beiden letzteren kennzeichnet die Linie, welche zwischen Trochanter major und minor hinzieht (Linea intertrochanterica).

Die Kapsel des Hüftgelenks verhält sich ihrer Weite nach umgekehrt wie jene des Schultergelenks. Während letztere an ihrer Schulterblattinsertion enger ist als an der Befestigungsstelle am Oberarm, ist die Hüftgelenkskapsel am Schenkel enger als an der Pfanne, und stellt so einen Kegel dar, dessen Spitze nach unten, dessen Basis nach oben gerichtet ist. Sie entspringt an dem ganzen Umfang der Pfanne, setzt sich dagegen nicht um die ganze Peripherie des Schenkelhalses herum fest. Sie haftet viel-

mehr nur an den vorderen und seitlichen Abschnitten desselben, besonders an der Linea intertrochanterica an. Ihre hintere Wand hat keinen unmittelbaren Zusammenhang mit dem Knochen. Sie endet vielmehr mit einem scharf gezeichneten freien Rand und lässt nur die sie innen auskleidende Synovialis auf den Schenkelhals übergehen (Fig. 1).

Die Wandungen der Kapsel sind ungleich fest und dick. Die schwächsten Partien finden sich an ihrer hinteren unteren Umrandung, da, wo sich die Synovialmembran auf den Schenkelhals hinüberschlägt. Auf der vorderen Seite erhält sie dagegen bedeutende Verstärkungsbänder. Das wichtigste derselben ist das Lig. Bertini oder Lig. ileo-femorale (Fig. 2).

Fig. 1.



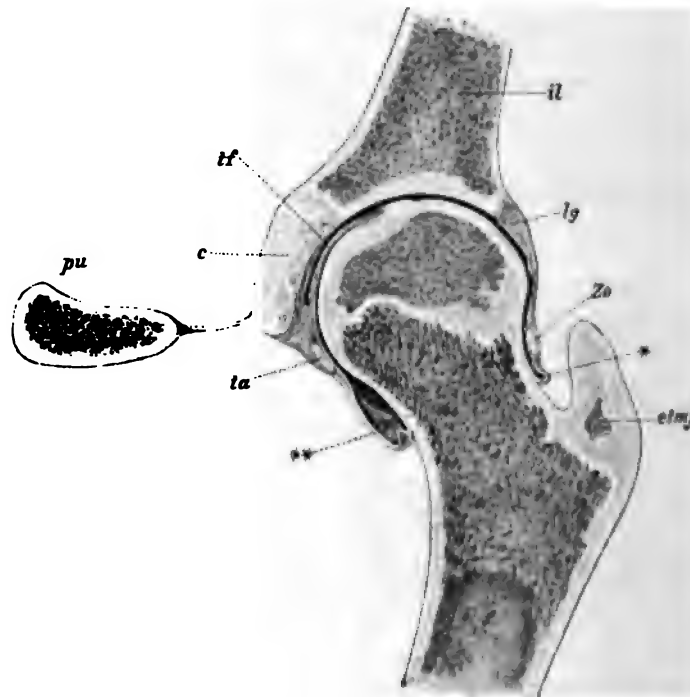

Frontalschnitt durch das Hüftgelenk eines 6jährigen Knaben. (v. Brunn.)

*il* Durchschnitt des Darmbeines. *c* Knorpelscheibe zwischen den beiden oberen Äesten des Scham- und Sitzbeines. *pu* Unterer Schambeinast, quer getroffen, mit dem ebengenannten Knorpel durch den oberen Rand des Lig. obturatorium verbunden. *lg* Labrum glenoidum. *ta* Lig. transv. acet. *zo* Zona orbicularis der Gelenkkapsel. *etmf* Epiphyse des Trochanter major. *tf* Lig. teres fem.

Dasselbe entspringt von der Spina anter. infer. des Darmbeines in der Breite von  $1\frac{1}{2}$  cm und setzt sich, eine Breite von  $7\frac{1}{2}$  cm erlangend, in zwei divergirenden Schenkeln an der Linea intertrochanterica anter. an. Es erhält auf diese Weise die Form eines umgekehrten Y und wird daher nach Bigelow, der seinen bedeutenden Einfluss auf Form und Einrichtung der Hüftgelenksluxationen besonders kennen gelehrt hat, auch Y-Band genannt. Der gemeinsame Schenkel des Y ist oft sehr kurz, da die Divergenz des äusseren und inneren Theiles schon nahe am Ansätze beginnt. Diese beiden letzteren gehen ohne scharfe Grenze in die übrige Kapsel über, jedoch nicht mit der ganzen Summe ihrer Fasern. Von beiden Seiten her

n sich nämlich Bündel ab, welche den Hals umgreifen und sich mit entgegenkommenden hinter diesem vereinigen. So entsteht eine Bänderge, die *Zona orbicularis*, welche den Schenkelhals in ähnlicher Weise greift, wie das *Lig. annulare* das Köpfchen des Radius. Das Y-Band ausserordentlich stark und widerstandsfähig. Seine Dicke übertrifft die *Lig. patellare* und der Achillessehne. Bei einem starken Manne musste dasselbe mit 700 Pfund belasten, bis es zerriss.

Weniger entwickelt sind zwei andere Verstärkungsbänder der Kapsel, *Ligament. pubo- und ischio-femorale*, von denen das erstere vom *Processus ilio-pectineus* zum *Trochanter minor*, das andere vom *Tuber ischii* zur hinteren Kapselwand zieht.

Das bereits erwähnte *Lig. teres* springt von der *Incisura acetabuli* und führt dem Schenkelkopf seine Ernährungsgefässe zu.

Dass die Schwere der unteren Extremität nicht den Contact des Kopfes mit seiner Pfanne aufhebt, wird nach Untersuchungen der Gebrüder Weber in der Leiche bewirkt durch den äusseren Druck. Beim Lebenden kommen in diesem sicher jedoch noch in Betracht der ventilartige Schluss des Gelenks durch das *cartilagineum*, die Cohäsion der Gelenkflächen und die Wirkung der das Gelenk deckenden Muskeln.

Von diesen letzteren lagern an der Innenseite des Gelenkes die *Adductores*, der *Pectineus* und *Gracilis*, an der *Ileopsoas*, *Sartorius*, *Rectus femoris* und *Tensor fasciae latae*, aussen die *Glutaei*, der *Pyriformis*, *Obturator internus* mit den *Gemelli*, der *Quadratus femoris* und der *Obturator externus*, oben der *Biceps*, *Semitendinosus* und *membranosus*.

Diese starken und kräftigen Muskeln bilden gleichsam einen Wall, welcher besonders bei noch reichlich entwickeltem Fettpolster das Gelenk der äusseren Palpation äusserst unzugänglich macht. Nichtsdestoweniger lässt sich die Lage des Hüftgelenks doch annähernd sicher von aussen bestimmen. Bei Kindern trifft nämlich eine Ebene, welche man horizontal durch die Spitze des *Trochanter major* legt, etwa den höchsten Punkt des Schenkelkopfes. Bei Erwachsenen aber, bei denen dieser *Trochanter* etwas höher steht, fällt die gleiche Ebene etwa in den Mittelpunkt des Kopfes. Die Spitze des *Trochanter major* selbst liegt aber bei mässiger Beugung des Kniegelenks in einer Linie, welche von der *Spina ilei anter. super.* hinten zum *Tuber ischii* gezogen wird (*Roser-Nélaton'sche Linie*, Fig. 3). In manchen Fällen wegen starker Schwellung die Vorrangung des *Trochanter* nicht erkennen, so vermag man dann die Lage des Gelenks dadurch sicher zu bestimmen, dass man die Distanz zwischen *Spina ilei anter. super.* und *Epiphyse* halbiert und von diesem Halbierungspunkte aus ein Perpendikel nach unten zieht. Dieses theilt dann das Gelenk ungefähr in zwei gleiche Hälften (König).

Das Hüftgelenk ist wie das Schultergelenk eine freie Arthrodie.

Fig. 2.

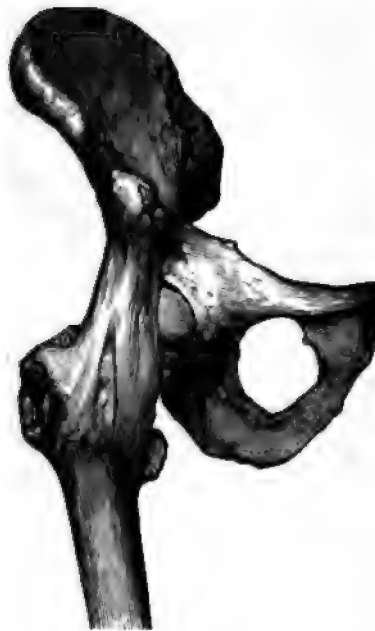

Das Ligamentum ileo-femorale, Y-Band  
Bigelow's. (Nach Bigelow.)

Bewegungen in demselben sind also um alle nur denkbaren, durch den Mittelpunkt des Kopfes gelegten Achsen möglich. Man scheidet jedoch auch hier die Bewegungen in solche um drei Achsen, weil sich aus diesen Grundtypen alle übrigen combiniren lassen. Diese Bewegungen sind: 1. solche um eine frontale, quer durch beide Schenkelköpfe ziehende Achse, Beugung und Streckung, 2. solche um eine sagittale, senkrecht zu der vorigen verlaufende Achse, Abduction und Adduction, und 3. solche um eine verticale, mit der des Femur zusammenfallende Achse, Rotation nach aussen und nach innen. Am ausgiebigsten gehen unter normalen Verhältnissen Ab- und Adduction, weniger Beugung und Streckung und am geringsten die Rotationsbewegungen vor sich.

Jede dieser Bewegungen besitzt ihre physiologische Hemmung. Die Grenze der Flexion entsteht in der Regel durch Berührung der Schenkel-

Fig. 3.



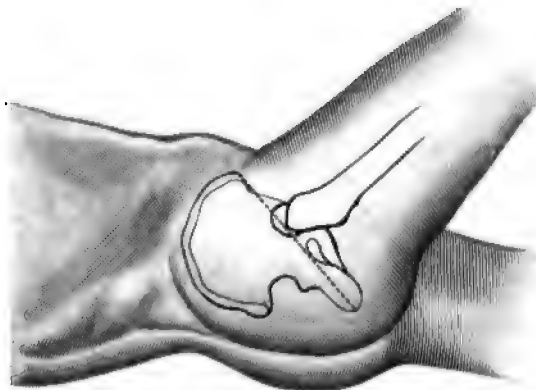

Bestimmung der Rosier-Nélaton'schen Linie

weichtheile mit denen des Bauches. Nur bei sehr abgemagerten Individuen und starkem Zurückbeugen der Wirbelsäule könnte es zu einem Anstossen des Schenkelhalses an den oberen Rand der Pfanne kommen. Die Extension wird gehemmt durch das Lig. ileo-femorale, welches sich gebieterisch jeder stärkeren Entfernung seines Ansatzes vom Darmbein entgegensetzt. Das Lig. ileo-femorale hemmt auch übermässige Bewegungen um die beiden anderen Achsen, in-

dem sein äusserer Schenkel die Adduction und Auswärtsrollung, sein innerer in Verbindung mit dem Lig. pubo-femorale die Abduction und Einwärtsrollung behindert. Beide Schenkel wirken dabei um so früher und intensiver hemmend, je mehr sie zugleich durch Extension gespannt werden. Ab- und Adduction, sowie die Rotation werden also bei gebeugtem Schenkel ausgiebiger von statten gehen können. Schliesslich hängt die Bewegungsmöglichkeit noch von der Dehnbarkeit und der wechselseitigen Beziehung der Muskeln ab. Das beweisen die Kautschukmenschen, welche ihre Antagonisten auszuschalten vermögen.

## A. Angeborene Missbildungen des Hüftgelenks.

### Capitel 1.

#### Angeborene Verrenkungen des Hüftgelenks.

Die angeborenen Verrenkungen des Hüftgelenkes sind die häufigsten aller angeborenen Verrenkungen überhaupt. Nach Krönlein kamen auf 90 congenitale Hüftluxationen, die in der Berliner chirurgischen Poliklinik beobachtet wurden, fünf congenitale Luxationen des Humerus, zwei des Radiusköpfchens und nur eine des Kniegelenkes.



Ueber die Häufigkeit der angeborenen Hüftgelenksverrenkung gegenüber anderen chirurgischen Erkrankungen gibt eine von mir aufgestellte Statistik Auskunft. Nachkommen auf 10000 chirurgische Kranke sieben Fälle unserer Deformität. Würde dies einem Procentsatz von 0,07 Procent entsprechen. Unter 1444 Deutitäten befanden sich 7 angeborene Hüftgelenksverrenkungen = 0,49 Procent.

Das Vorkommen der angeborenen Hüftverrenkung scheint in verschiedenen geographischen Bezirken ein ungleiches zu sein, indem sie in einigen Ländern sehr häufig ist, in anderen wiederum nur sehr spärlich vorkommt.

Um einen Ueberblick über grössere Zahlen zu bekommen, geben wir folgende Zusammenstellung:

	Fälle	Beobach- tungszeit	Männ- lich	Weib- lich	Dop- pel- seitig	Einseitig	
						Links	Rechts
Schmann . . . . .	77	1865—1888	10	67	29	24	24
Vaz jr. . . . .	107	1863—1878	11	96	51	27	29
Krönlein . . . . .	85	1875—1880	14	71	31	32	22
New-York Orthop. Hosp.	20	—	2	18	5	5	10
London Children Hosp.	24	—	0	24	6	7	11
Wafa . . . . .	250	1887—1898	29	221	92	94	64
Wenz . . . . .	253	1884—1894	30	223	77	100	76
Wemmisson . . . . .	82	—	9	73	31	20	31
	898	—	105	793	322	309	267

Nach dieser Statistik kommen von 898 Fällen angeborener Hüftgelenksverrenkung 105 = etwa 12 Procent auf das männliche und 793 = 88 Procent auf das weibliche Geschlecht. Das weibliche Geschlecht wird also etwa 7mal häufiger von der Deformität befallen als das männliche.

Weiter lehrt die Statistik, dass die einseitigen Luxationen häufiger sind als die doppelseitigen. Auf 322 doppelseitige kommen 576 einseitige Verrenkungen.

Unter den einseitigen Luxationen sind die linksseitigen etwas häufiger vertreten als die rechtsseitigen. Bezüglich des Geschlechts scheint keines zu dieser oder jener Art von Luxation zu disponiren, schon Krönlein einer diesbezüglichen wenig begründeten Behauptung von Guéniot gegenüber hervorhebt.

### Aetiologie.

Ueber die Art des Entstehens der congenitalen Hüftgelenksverrenkungen sind eine Menge Theorien aufgestellt worden.

1. Die sogenannte congenitale Luxation ist traumatischer Natur und steht durch eine äussere Gewalt, welche den Leib der Schwangeren trifft (Hippokrates, A. Paré, Cruveilhier) oder während der Geburt eine gewaltsame Traction an den Füßen des Fötus (Capuron, Chelius, Dutrepoint, J. L. Petit, Phelps, Brodhurst) einwirkt. Diese Theorie ist abgesehen davon, dass durch eine solche Verletzung allen unseren Erfahrungen nach eher Fracturen als Luxationen entstehen, schon deshalb

unhaltbar, weil in der überwiegenden Mehrzahl der Fälle die Anamnese gar kein solches Trauma ergibt.

2. Die congenitale Luxation des Hüftgelenkes ist eine pathologische Luxation und ist als solche bedingt entweder durch eine Erweichung und Erschlaffung des ligamentösen Gelenkapparates (Sédillot, Stromeyer) oder durch eine fötale Gelenkentzündung — Gelenkhydrops (Parise), fungöse Synovitis mit Erguss (Verneuil, Broca, Pfender), Gelenkcaries und Zerstörung der Kapsel (Morel-Lavallée, Albers, v. Ammon). Wenn auch fötale Gelenkentzündungen sicher vorkommen, so sind dieselben doch für die Entstehung unserer Deformität nicht anzuschuldigen, da bei den congenitalen Luxationen das Fehlen jeglicher Erscheinungen von vorausgegangener Entzündung die Regel ist.

3. Die congenitale Luxation des Hüftgelenkes entspringt aus der eigenthümlichen Stellung der unteren Extremitäten des Fötus im Uterus.

a) Es ist möglich, dass bei der stark flectirten Stellung der Oberschenkel der Druck, den die Schenkelköpfe gegen die hinteren oder unteren Partien der Gelenkkapsel ausüben, bei gleichzeitiger krankhafter Nachgiebigkeit der Gewebe gelegentlich zur Luxation führt (Dupuytren).

b) Die angeborene Hüftluxation ist von einer krankhaften Adductionsstellung des kindlichen Schenkels im Mutterleibe, von einer gepressten Lage des Fötus bei geringer Menge des Fruchtwassers abzuleiten (Roser).

c) Lorenz nimmt an, dass durch die fortwirkende, überstarke Flexion und Adduction der Oberschenkel in utero eine allmähige Dehnung der Hüftgelenkkapsel und zugleich eine langsam zunehmende Abhebung des Schenkelkopfes von der Pfanne statthabte. Die Entfremdung der Gelenkkörper bewirkt eine Verkümmern der Pfanne, während der Gelenkkopf zunächst noch dieser gegenübersteht und nur etwas von ihr abgehoben ist. Die eigentliche Verschiebung des Gelenkkopfes über die Pfanne hinweg erfolgt dann erst secundär durch den Zug der Muskeln und die functionelle Belastung.

d) Schanz fasst die angeborene Hüftluxation einfach als intrauterine Belastungsdeformität auf. Bei Mangel an Fruchtwasser soll der Gelenkkopf bei seiner Stellung in Flexion und Adduction einfach durch den dauernden elastischen Druck der Uteruswand aus der Pfanne herausgehoben werden. Der gleiche Druck soll auch die typische Deformität des Schenkelhalses zu Stande bringen.

e) Hirsch nimmt neben einem solchen durch die Uteruswand bei Fruchtwassermangel auf den Fötus ausgeübten Druck noch eine luxirende Kraft, nämlich die eigene Wachstumsenergie des fötalen Femurs, an. Der Femur soll gewissermaassen durch die eigene, ihm innewohnende physiologische Wachstumsenergie an der Pfanne vorbeiwachsen.

4. Die congenitale Hüftgelenksluxation ist das Product einer Muskelretraction, die selbst wieder die Folge einer Störung im Centralnervensystem ist (Guérin). Guérin hatte diese Theorie seiner Tenotomie zu Liebe aufgestellt und hatte mit der Muskelretraction nicht Unrecht. Dieselbe existirt, ist aber, wie wir bei der Besprechung der pathologischen Anatomie ausführlich erörtern werden, nicht die Ursache, sondern die Folge der Deformität.

5. Die congenitale Hüftgelenksluxation ist die Folge einer fötalen Paralyse der vom Becken zum Trochanter major ziehenden Muskeln. Diese fötale Muskelparalyse führt allmähig zu einer Erschlaffung des Bandapparates, und diese wiederum bringt, oft erst spät und besonders dann, wenn die Kinder gehen lernen, unter dem Einfluss der Schwere des Rumpfes die Luxation hervor (Verneuil). Derartige Muskelparalysen kommen infolge der spinalen Kinderlähmung gewiss vor, die so entstehenden Luxationen sind aber dann nicht als angeborene zu bezeichnen, sondern als paralytische

und werden von uns als solche in einem besonderen Capitel besprochen werden.

6. Die congenitale Hüftgelenksluxation ist auf einen Bildungs- oder Entwicklungsfehler zurückzuführen, welcher die normale Gestaltung der Gelenkenden verhindert. v. Ammon lehrte, dass das Uebel in einem Stehenbleiben der gesamten Gelenkpartien auf einer früheren, fötalen Bildungsstufe beruhe. Die Luxatio congenita ist nach dieser Ansicht also eine Bildungshemmung. Die Pfanne entwickelt sich nicht zu der bekannten, ebenmässig runden, gehörig vertieften Grube, sondern bleibt auf ihrer früheren, tellerartigen Form stehen, während der Schenkelkopf sich fortentwickelt und somit im Verhältniss zu der kleinen Pfanne zu gross wird und nicht mehr gehörig in dieselbe eintreten kann.

Diese v. Ammon'sche Theorie ist später durch eine Reihe von Arbeiten gestützt und vervollständigt worden, indem man auch das Wesen der Bildungshemmung dem Verständniss näher zu führen versuchte (Dollinger, Grawitz, Holzmann, Lannelongue). Nach Dollinger beruht das Stehenbleiben der Pfanne auf einer früheren Wachstumsstufe in einer frühzeitigen Verknöcherung des Y-förmigen Knorpels der Pfanne oder in einer ungenügenden Production knochenbildender Substanz von Seiten dieses Knorpels. Grawitz glaubt ebenso eine Bildungshemmung in dem Y-förmigen Knorpel annehmen zu müssen; nach seinen Untersuchungen von 7 Fällen neugeborener und mit Luxatio congenita femoris behafteter Kinder, bei denen sich niemals eine Synostose an der Pfanne vorfand, glaubt er jedoch die von Dollinger supponirte Verknöcherung des Y-förmigen Knorpels aus der Aetiologie streichen zu müssen, so dass wir also als die Ursache der Wachstumsstörung der Pfanne lediglich eine ungenügende Production knochenbildender Substanz von Seiten des Y-förmigen Knorpels ansehen müssen.

Holzmann hat eine Reihe von Missbildungen untersucht, die auch angeborene Luxationen zeigten, und nimmt als Ursache für die Luxatio coxae eine primäre Hemmungsbildung an der Hüftpfanne an. Die Befunde, wie sie Grawitz geschildert hat, konnte er an seinen Fällen, die im Uebrigen denen von Grawitz völlig glichen, nicht constatiren.

Lannelongue ist endlich neuerdings mit der Theorie hervorgetreten, dass die Hemmungsbildung der Pfanne centralen Ursprungs sei.

Für die Theorie der Bildungshemmung werden in der Regel eine ganze Reihe von Thatsachen als Beweise angeführt, zunächst, dass die angeborene Hüftgelenksverrenkung häufig auch gleichzeitig mit anderen Missbildungen zusammen in die Erscheinung tritt, dann das häufige doppelseitige Vorkommen der angeborenen Hüftgelenksverrenkung, ferner die Thatsache, dass neben der angeborenen Verrenkung des Hüftgelenkes gleichzeitig Luxationen auch noch an anderen Gelenken angeboren vorkommen. Schliesslich scheint für eine Entwicklungshemmung der Pfanne als Ursache unserer Deformität auch noch die gar nicht so selten zu beobachtende Erblichkeit der angeborenen Hüftverrenkung zu sprechen. Krönlein, Lorenz, Delanglade führen ganze Stammbäume an, in denen Geschwister und Verwandte die Deformität zeigten. Ich selbst habe auch derartige Fälle sehr oft beobachtet.

Gegen eine primäre Bildungshemmung an der Hüftpfanne lassen sich nun aber auch eine ganze Anzahl von Gegenbeweisen beibringen. Zunächst hat Holzmann bei genauer histologischer Untersuchung von fötalen und neugeborenen Gelenken nichts von der Grawitz'schen Aplasie gefunden. Dann aber haben weder Lorenz noch ich selbst bei unseren zahlreichen blutigen Operationen eine Spur einer primären Bildungshemmung an der Pfanne gesehen. Es besteht an der Pfanne bei der angeborenen Hüftluxation keine Aplasie, sondern, wie ich zuerst hervorgehoben habe

und wie es seitdem von allen Seiten bestätigt worden ist, eher eine Hyperplasie des Gewebes. Die Gegend der Pfanne erscheint in allen Fällen an dem Becken mit angeborener Hüftluxation bedeutend verdickt. Das zeigten uns nicht nur die Erfahrungen bei unseren blutigen Operationen, sondern auch zahlreiche anatomische Präparate, und schliesslich sehen wir das auch sehr gut ausgesprochen am Röntgenbild derartiger Luxationen. Das Röntgenbild zeigt uns dabei aber auch in ausgezeichneter Weise, dass an den Y-Knorpeln keine Abnormität vorliegt.

Meiner Ansicht nach ist die angeborene Hüftluxation als intrauterine Belastungsdeformität aufzufassen. Sie entsteht sicher schon in den allerersten Wochen des fötalen Lebens. Es besteht wahrscheinlich im Beginne der Gravidität ein Mangel an Fruchtwasser, und daher legt sich die Wand des Uterus enger an den Fötus an, als dies normalerweise der Fall ist. Jedenfalls muss dies geschehen, wenn die erste Anlage des Hüftgelenks schon gebildet ist und Schenkelkopf und Pfanne sich schon von einander getrennt haben. Der Schenkelkopf wächst dann einfach an der Pfanne vorbei, er geräth mehr nach hinten und unten und kommt nun gegen die hintere und untere Partie der Gelenkkapsel zu liegen. Dadurch aber entsteht die typische Deformierung des Schenkelhalses nach vorn und unten, die, wie Schanz sehr richtig hervorgehoben hat, durchaus erklärt werden muss, wenn eine Theorie der Entstehung der angeborenen Hüftverrenkung Anspruch auf Gültigkeit haben soll.

Durch den mangelnden Gegendruck des Kopfes gestaltet sich die Pfanne flacher, die Theile um die Hüftpfanne herum aber entwickeln sich stärker, als es normalerweise der Fall ist. So kommt es, dass wir die Pfannengegend bei dem Becken mit congenitaler Hüftluxation stärker ausgeprägt finden als an dem normalen kindlichen Becken.

Ich halte also die angeborene Hüftluxation für eine sogenannte intrauterine Belastungsdeformität, die in den ersten Lebensmonaten des Fötus entsteht. Damit lässt sich dann auch leicht das so häufige Vorkommen anderer Deformitäten und Missbildungen in Einklang bringen, ebenso, wie wir ja auch wissen, dass andere intrauterine Belastungsdeformitäten, wie z. B. der Klumpfluss, erblich vorkommen.

Das häufigere Vorkommen der Luxation beim weiblichen Geschlecht steht jedenfalls mit der Verschiedenheit der Anlage des weiblichen und männlichen Beckens im Zusammenhang. Fehling hat nachgewiesen, dass die Hüftpfannen des weiblichen Fötus eine mehr seitlich gerichtete Lage haben im Vergleich zu denjenigen des männlichen Fötus, deren Concavität mehr nach vorn blickt. So lässt sich leicht verstehen, dass bei Fruchtwassermangel der dauernd elastische Druck der Uteruswand den Schenkelkopf beim weiblichen Geschlecht viel leichter von der Pfanne abdrängen wird als beim männlichen. Tillmanns wollte die mehr senkrechte Stellung der Beckenschaukeln beim weiblichen Geschlecht für die Prädisposition dieser letzteren zur Luxation heranziehen; dies kommt aber höchstens später nach der Geburt für die weitere Entwicklung der Luxation in Betracht. Die Vorbedingung zur Luxation, wie wir sie oben ausgeführt haben, ist sicher schon eher da als die senkrechte Stellung der Beckenschaukeln. Originell, aber durchaus unhaltbar, war die bekannte Annahme von Roser, dass die äusseren Geschlechtstheile der Knaben eine stärkere Adductionsstellung der Beine im Uterus nicht zulassen.

## Pathologische Anatomie.

Bevor wir auf die Veränderungen eingehen, die das congenital luxierte Hüftgelenk erleidet, müssen wir uns zunächst Klarheit verschaffen über den Stand des Schenkelkopfes bei der Luxation. Im Allgemeinen hat man früher angenommen, dass der Schenkelkopf den Pfannenrand in der Richtung nach hinten oben verlässt, um sich, durch die Kapsel von demselben geschieden, unmittelbar vor der *Incurva ischiadica major* dem Darmbein aufzulagern.

In den letzten Jahren haben wir gelernt, dass die Ansicht nicht zu Recht besteht. Wir haben vielmehr auf Grund pathologisch-ana-

Fig. 4.



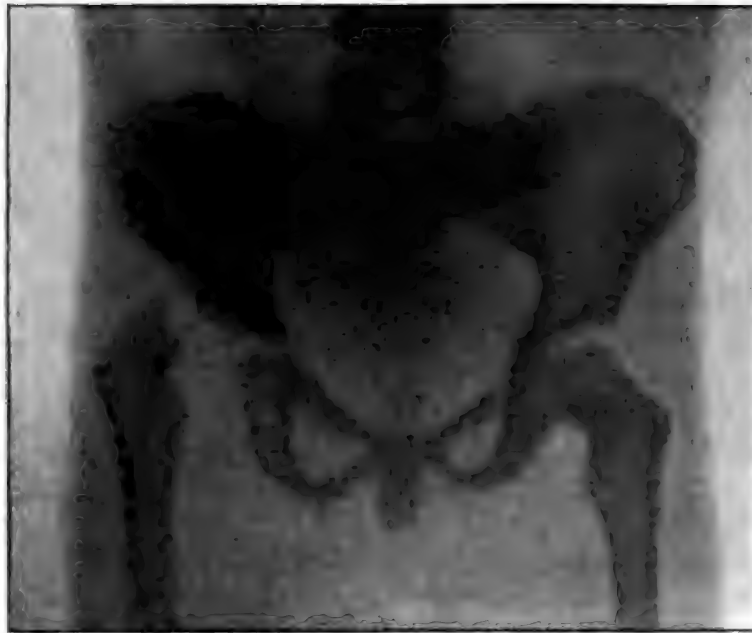

Stand des Femurkopfes bei der angeborenen Hüftgelenksverrenkung (erster Typus nach Hoffa).

tomischer Untersuchungen, auf Grund genauerer klinischer Beobachtung und namentlich durch Zuhilfenahme des Röntgenbildes erfahren, dass der Stand des luxierten Kopfes gewöhnlich ein anderer ist, als man früher anzunehmen gewohnt war. Bei Neugeborenen ist der Stand des Kopfes ein verschiedener, in der Mehrzahl der Fälle befindet er sich jedenfalls nach oben oder nach oben und gleichzeitig etwas nach hinten von der Pfanne. Bei dem jüngsten Kind, das ich zu untersuchen in der Lage war, das erst dem dritten Lebensmonat angehörte, hielt ich den Kopf unmittelbar unterhalb der *Spina ilei ant. sup.*, so dass ich auch eine Verschiebung des Kopfes direct nach oben annahm. Im Jahre 1895 hat nun Kölliker der gleichen Beobachtung Erwähnung gethan. Er sagt, dass er bei jüngeren Kindern den Schenkelkopf in der Regel direct nach oben von der Pfanne gefühlt habe, so dass also

die Luxatio femoris congenita primär eine Luxation nach vorn oben wäre nach Art der traumatischen Luxatio supracotyloidea. Erst secundär gehe diese Stellung in die einer Luxatio iliaca über. Dieser Uebergang könne stattfinden, müsse aber nicht nothwendig eintreten. Ich bin nun in der Lage, diese Kolliker'sche Ansicht zu bestätigen. Ich habe unter meinen zahlreichen Patienten 2 Mädchen von 11 und 8 Jahren, bei denen man den Kopf ganz deutlich direct unterhalb der Spina ili ant. sup. fühlte, und das Röntgenbild zeigte uns, dass der Kopf entsprechend dem oberen Pfannenrand eine feste Stütze am Becken gewonnen hatte. Der Gang der Kinder war ein verhältnissmässig guter. Somit hätten wir einen ersten Typus: Luxation des Schenkelkopfes direct nach oben.

In der Regel bleibt nun aber, wie Kolliker richtig hervorhebt,

Fig. 5.



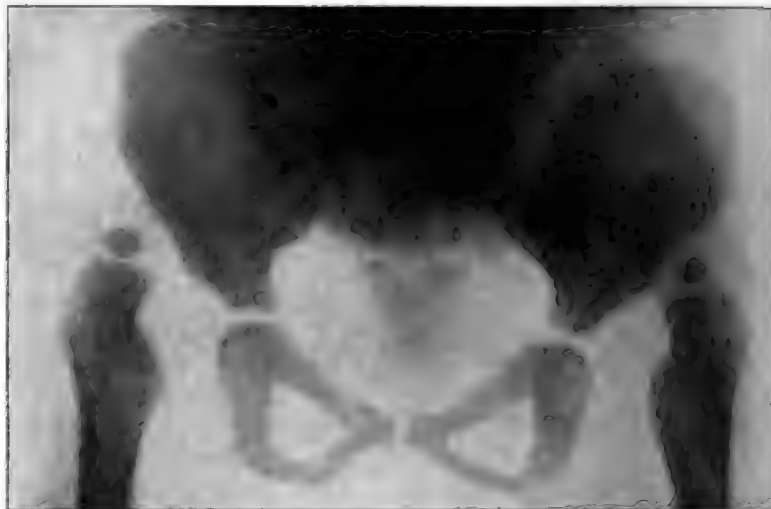

Stand des Femurkopfes bei der angeborenen Hüftgelenksverrenkung (zweiter Typus nach Hoffa).

der Kopf nicht direct nach oben von der Pfanne stehen. Er stellt sich vielmehr, wahrscheinlich unter der Einwirkung der Muskeln und der Belastung, zunächst mehr nach oben und aussen. Auch hier setzt uns das Röntgenbild in die Lage, Klarheit zu gewinnen, und ich bilde daher Fig. 4 als Typus für fast alle gleichaltrigen Kinder, das Bild eines 1½-jährigen Kindes mit angeborener linksseitiger Luxation ab. Handelt es sich um doppelseitige Luxationen, so finden wir in der Regel die eben geschilderten gleichsinnigen Verhältnisse. Somit haben wir als zweiten Typus, und zwar denjenigen, der die überaus grösste Mehrzahl aller Fälle umfasst, denjenigen, bei dem der luxirte Schenkelkopf nach oben und aussen von der Pfanne steht (Fig. 5).

Werden nun die Kinder älter, so vermag der Kopf auch an dieser Stelle stehen zu bleiben. Dies ist aber nur möglich unter der Bedingung, dass sich der Kopf sehr stark abplattet. In der Regel rückt



unter dem Einfluss der Belastung durch das Körpergewicht und der Wirkung der Muskeln der Kopf höher hinauf. Dabei braucht noch gar keine ausgeprägtere Verschiebung des Kopfes hinter das Darmbein stattzuhaben. Der Kopf steht dann deutlich nach aussen von der Spina ilei ant. sup. Hyperextendirt man ein solches Bein, so kann man wohl die Wölbung des Kopfes direct unter den Weichtheilen neben der Spina hervortreten sehen. Beugt man dagegen das Bein, adducirt dasselbe und rotirt es etwas nach innen, so fühlt man den Schenkelkopf nach hinten gleiten. Dann haben wir eine richtige *Luxatio iliaca* vor uns (Fig. 6): das ist der dritte Typus. Diese eben ge-

Fig. 6.



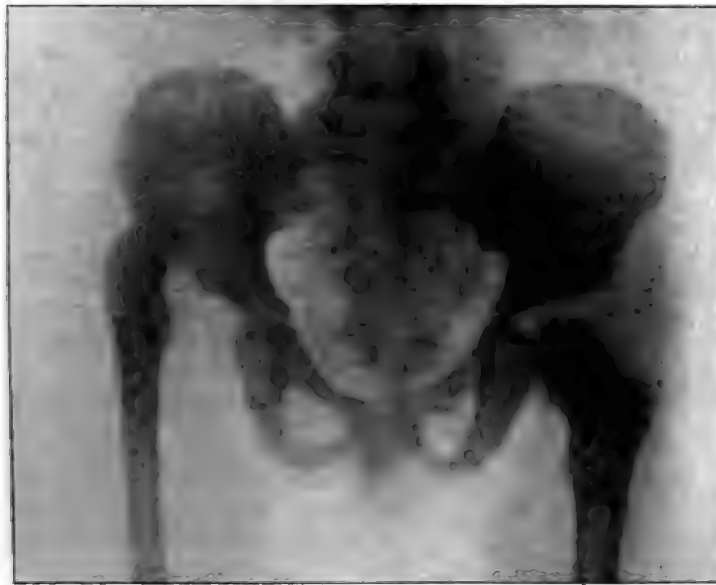

Stand des Femurkopfes bei der angeborenen Hüftgelenksverrenkung (dritter Typus nach Hoffa).

kennzeichneten Fälle stellen die Mehrzahl dar, wie sie uns zur Untersuchung gebracht werden.

Ein vierter Typus ist schliesslich die richtige *Luxatio ischiadica*, bei welcher der Kopf hinter das Darmbein tritt, so dass er auf dem Röntgenbild gar nicht mehr zum Vorschein kommt. Er steht dann unmittelbar neben der *Incisura ischiadica major* auf dem Darmbein.

Wir haben nach dem Gesagten etwa 4 Typen in der Stellung des luxirten Schenkelkopfes zu unterscheiden. Je älter die Kinder werden, um so mehr nähert sich der erste Typus dem letztgenannten, während eine ausgeprägte *Luxatio iliaca* eine grosse Seltenheit beim Kinde in den ersten Lebensjahren ist. Die Ursache des allmäligen Uebergangs der Luxation nach oben und aussen in die nach oben und hinten ist unzweifelhaft in der Wirkung der Belastung des Beines durch das Körpergewicht und in der Wirkung der Muskeln zu suchen.

Haben wir uns jetzt den Stand des luxirten Schenkelkopfes klar gemacht, so wollen wir nun dazu übergehen, die Details der patho-

logisch-anatomischen Veränderungen zu beschreiben. Dieselben zeigen gradweise gewisse Verschiedenheiten an den betroffenen Gelenken je nach dem Alter der Patienten. Wir beschreiben dieselben nach den Befunden, die wir selbst bei etwa 200 unserer Operationen an Lebenden erhoben haben, und nach den Befunden, die in der Literatur von Valette, Lorenz und Delanglade niedergelegt sind.

Bei Neugeborenen sind die Veränderungen in dem Gelenk und um dasselbe herum verhältnissmässig gering. Die Pfanne fehlt niemals und nimmt immer die richtige Stelle ein. Sie ist dagegen stets in ihrer Form verändert. Gewöhnlich ist sie verkümmert, enger und mehr in die Länge gezogen als eine normale Pfanne. Im hinteren Abschnitt fehlt ihr oft die normale Wölbung, auch ist sie hie und da im Grunde mit Fett- oder Bindegewebe angefüllt (Paletta, Parise). Ebenso wie die Pfanne zeigt auch der Schenkelkopf schon bei der Geburt geringe Veränderungen seiner Form. Er ist bald dick, rundlich und ohne deutliche Abschnürung im Halstheil, bald lang gestreckt oder conisch wie ein Zuckerhut. Selbst wenn er aber atrophisch erscheint, so ist er doch immer noch grösser als der für ihn bestimmte Pfannenraum (Cruveilhier, Houel, Porto). Schon jetzt findet man stets eine wenn auch geringe Anteversion und ein mehr oder weniger ausgeprägtes Herabgesunkensein des Kopfes gegenüber der Spitze des Trochanter major. Das Ligamentum teres ist in der Regel vorhanden und stellt sich dann meist als ein platter Strang von 8—10—12 mm

Länge dar. Die Kapsel ist im Ganzen von normaler Bildung, und ebenso zeigt auch das Becken noch keine Abnormität. Verneuil fand bei der einseitigen Luxation eines Neugeborenen die Muskeln um das luxirte linke Hüftgelenk herum kürzer und weniger entwickelt als auf der rechten Seite. Lannelongue fand die Muskeln zwar atrophisch, aber ohne eine Spur von Degeneration, und zwar constatirt er, dass die Muskelatrophie das ganze luxirte Bein betrifft.

Anders gestalten sich die Verhältnisse im Kindesalter, genauer von dem Zeitpunkt an, von dem die Kinder zu gehen anfangen. Die mit dem Wachsthum der übrigen Knochen nicht Schritt haltende Pfanne präsentirt sich relativ



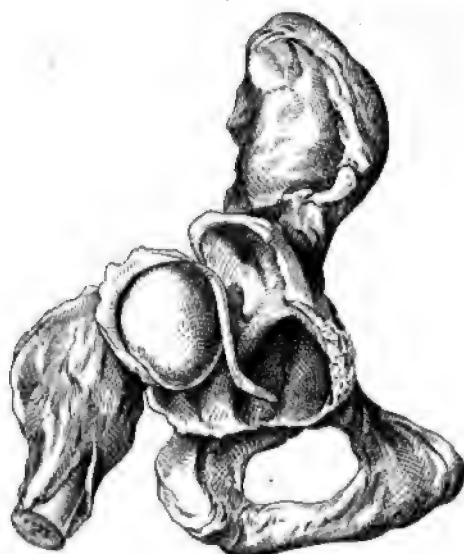

Angeborene Hüftgelenkluxation (7jähriges Kind, Hoffa'sche Sammlung).

kleiner und zeigt gewöhnlich eine mehr dreieckige Form (Fig. 7). Das im Grunde derselben gelegene Bindegewebe hypertrophirt und verflacht so die Höhlung. Manchmal sollen sich auf dem Grunde der Pfanne Exostosen entwickeln (Porto). Jedenfalls besitzt die Pfannengegend

beträchtliche Dicke. Es muss also wohl die betreffende Partie eckens infolge der Hemmung des Längen- und Breitenwachstums ickte zunehmen. Der Limbus cartilagineus ist bei Kindern in der deutlich vorhanden; er liegt der Pfanne entweder wie eine e auf oder springt auch wohl, namentlich an der vorderen Perie e der Pfanne deutlich vor. Ueber der alten Pfanne soll sich jetzt wohl auf dem Darmbein schon die Bildung einer neuen Pfanne an- etet finden. Ich habe eine solche niemals ausgesprochen angetroffen, en fand ich wiederholt eine Ausbuchtung der Pfanne nach oben, Art von Gleitfurchen, auf der der Kopf nach oben luxirt war. Der kkelkopf hat sich von seiner alten Pfanne entfernt und steht, wie orher gesehen haben, entweder direct nach oben von der Pfanne häufiger nach aussen oben oder nach hinten oben von derselben Darmbein auf. Er ist an der Seite, auf welcher er das Becken rt, abgeplattet und sieht dort wie eingedrückt aus. Die Ober- des Schenkelkopfes ist bei jungen Individuen in der Regel glatt normal. Bei älteren Patienten ist er dagegen oft uneben und rig. Der Schenkelhals, der in den ersten Lebensjahren meist gut erhalten ist, verkümmert mit dem zunehmenden Alter, so er schliesslich nur noch im Rudiment vorhanden sein kann. Da- rändert er auch zuweilen seine Richtung, indem er horizontal nach abbiegt (Schede, Lorenz, Hoffa).

Die Kapsel ist fest, sehr verdickt, meist auch schon erweitert, so der Gelenkkopf einen grösseren Spielraum besitzt. Sie inserirt einerseits an der Umrandung der Pfanne, andererseits, indem sie elenkkopf von allen Seiten umgibt, am Schenkelhals und zwar um denselben herum, ganz nahe der Knorpelgrenze des Kopfes.

findet sich sogar an der en Peripherie des Schenkel- s eine Art von bindegewebiger sion, die vom Ansatz der el direct auf den Knorpel reift.

Verschieden ist das Verhal- es Ligamentum teres. Unter Fällen meiner Beobachtung es 54mal vollständig; in Fällen war es vorhanden, und vorhanden war, war es stets entwickelt und in die Länge en, so dass es z. B. bei einem hrigen Mädchen schon eine e von 3,5 cm und eine Dicke mm hatte (Fig. 8). Merk- g ist, dass bei den einseitigen ionen das Lig. teres viel sel-

fehlt als bei den doppelseitigen. Das Becken kann jetzt schon che Veränderungen zeigen. So fand Tillmanns bei der links- en angeborenen Verrenkung eines erst  $\frac{1}{2}$  Jahr alten Mädchens Asymmetrie des Beckens und eine Scoliosis lumbalis sinistroconvexa. Charakteristisch sind die Veränderungen der Muskeln. Es ist

Fig. 8.



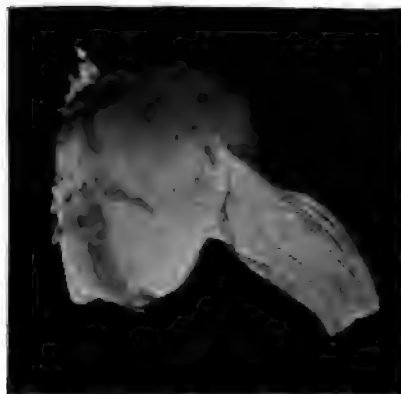

Hypertrophisches Lig. teres bei congenitaler Luxation (Hoffa'sche Sammlung).

das Verdienst von Lorenz, uns diese Veränderungen neuerdings wieder klar gemacht zu haben, nachdem sie früher schon von Pravaz und Dupuytren richtig beschrieben worden waren. Die Muskeln erleiden nicht allein eine Atrophie, sondern vor allen Dingen auch eine Veränderung ihrer Länge und ihrer Richtung. Im Allgemeinen erleiden alle diejenigen Muskeln, deren Verlauf mit der Verschiebungsrichtung des Schenkelkopfes übereinstimmt, eine dem Hochstand des Schenkelkopfes entsprechende Verkürzung, während diejenigen Muskeln, deren Verlaufsrichtung mit der Achse des Femur einen rechten Winkel bildet, sich verlängern werden. So werden die vom Becken an den Trochanter gehenden Muskeln, die pelvitrochanteren Muskeln im Allgemeinen eine Verlängerung zeigen, während die pelvifemorale und pelvicurale Muskeln mehr oder weniger verkürzt sein werden.

Im Speciellen finden wir von den pelvitrochanteren Muskeln am Glutaeus maximus eine Verkürzung und eine Veränderung seiner Richtung, indem seine Fasern, statt scharf nach unten aussen zu abzufallen, jetzt sich nur sanft nach unten aussen neigen. Bei starker Dislocation kann die Richtung der Fasern geradezu horizontal werden.

Eine ausgesprochene Lageveränderung erleidet der Glutaeus medius, indem seine vordere Portion, welche normalerweise nach oben und vorne zu den vorderen Abschnitten der Crista ossis ilii aufsteigt, jetzt vollkommen horizontal gelagert erscheint, während seine hintere Portion den Schenkelkopf völlig überbrückt und dementsprechend von ihrer Insertionsfläche am Darmbein auch horizontal nach aussen verläuft. Da der Muskel in dieser Weise den Kopf überspannt, erleidet er thatsächlich keine Verkürzung, sondern eher eine Verlängerung. Der Glutaeus minimus büsst seine normale senkrechte Lage vollständig ein und wird zu einer horizontal gelagerten Platte und muss ebenso wie der Glutaeus medius sich etwas verlängern. Der Piriformis steigt bei der Luxation anstatt nach abwärts eher nach aufwärts, und ebenso erhalten statt einer horizontalen eine aufsteigende Richtung die Obturatoren, die Gemelli und der Quadratus femoris. Alle diese Muskeln erleiden eine Verlängerung. Der Iliopsoas gleitet an der vorderen Beckenwand nach aussen ab. Dabei erfährt seine Endsehne eine Richtungsveränderung nach aufwärts und rückwärts und erleidet dabei eine Dehnung. Da wo der Muskel über die Kante der vorderen Beckenwand verläuft, gräbt er sich in derselben eine schon von Dupuytren beschriebene, tiefe Gleitfurche aus. Der Iliopsoas stellt, wie sich Lorenz ausdrückt, ein straffes Seil vor, welches von der vorderen Fläche der Wirbelsäule zum dislocirten Trochanter minor gespannt ist und wie eine Tragschlinge das Becken von unten her stützt.

Von den pelvifemorale Muskeln erleidet die obere Portion des Adductor magnus eine Verlängerung, während die unteren Portionen sich verkürzen; es rührt dies daher, dass die obere Portion, anstatt horizontal zu verlaufen, jetzt nach oben aufsteigt, während die unteren Fasern in der Richtung der Achse des Femur verschoben sind. Ganz analoge Verhältnisse zeigen der Adductor longus und brevis. Der Pectineus verläuft statt nach aussen unten jetzt horizontal, ja oft geradezu aufsteigend und ist daher verlängert.

Die pelvicurale Muskeln erleiden sämmtlich eine der Verschiebungsgrösse des Schenkelkopfes entsprechende Verkürzung, namentlich betrifft diese den Rectus femoris, den Sartorius, den Tensor fasciae latae, den Biceps, Semimembranosus, Semitendinosus und Gracilis.

Je älter die Patienten werden, um so ausgesprochener finden sich die besprochenen Abweichungen von der Norm.

Die Kapsel erleidet zunächst eine Veränderung ihrer Form, indem sie eine Art von Sanduhrform annimmt. Vom hinteren Pfannenrand entspringend, überbrückt sie den Kopf, sich dicht an denselben anlegend, so dass seine Contouren deutlich hervorspringen, und wendet sich dann nach vorn und unten, sich jetzt dicht an die Pfanne anschmiegend, so dass sie mit dem flachen Pfannenboden eine enge Tasche, die sogenannte „Pfannentasche“ (Lorenz) bildet, aus welcher wiederum das Lig. teres zum unteren Kopfpol zieht. Der untere Kapseltheil erscheint daher lang ausgezogen; er bildet gewissermaassen einen Schlauch, welcher in die obere, geräumigere Kapselhöhle erst durch Vermittelung eines Isthmus, des von Bouvier so genannten „Rétrécissement“, übergeht. Dieser Isthmus entsteht dadurch, dass gerade über diesen Theil der Kapsel die Sehne des M. ileopsoas herüberzieht. Besser als viele

Fig. 9.



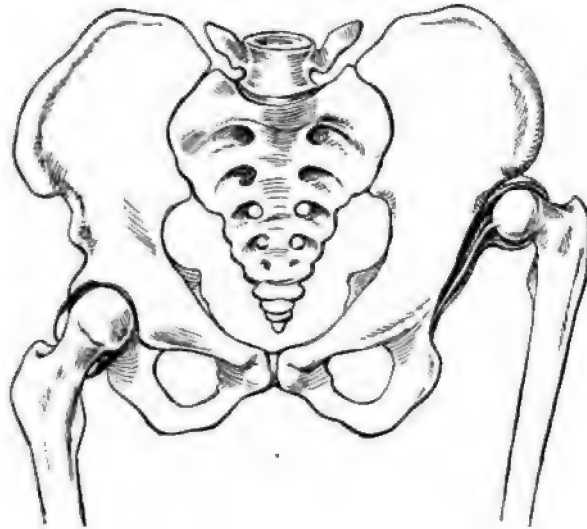

Verhalten der Hüftgelenkskapsel bei angeborener Luxation des Femur.

Worte erläutert wohl vorstehendes Schema die Form der Kapsel (Fig. 9). Es verändert sich aber nicht nur die Form der Kapsel; sie erleidet vielmehr auch eine wesentliche Veränderung in ihrer Stärke, indem sie sich ausserordentlich verdickt. Namentlich die vorderen unteren Partien sind ganz erheblich dicker als normal. An dieser Verdickung nehmen natürlich auch die Verstärkungsbänder der Kapsel, vor allem das Y-Band, wesentlichen Antheil.

Die alte Pfanne hat meist eine dreieckige Gestalt angenommen, die nach hinten und oben spitz ausläuft (Fig. 10). In allen von mir ausgeführten Operationen fand ich den die Pfanne deckenden Knorpel vorhanden, wenn auch unter einem Bindegewebs- oder Fettlager liegend.

Die vorher beschriebenen Veränderungen in der Muskulatur treten mit dem Aelterwerden der Patienten natürlich noch um so deutlicher hervor. Zu der Verkürzung der Muskeln infolge der Verschiebung des Schenkelkopfes kommt jetzt noch eine nutritive Schrumpfung, wie ja

eine solche überall statt hat, wenn Ursprungs- und Ansatzstelle der Muskeln einander dauernd genähert sind. Ferner aber zeigen sich die Muskeln noch insofern verändert, als im späteren Alter ihre Substanz neben einer ausgesprochenen Atrophie einen mehr oder minder ausgesprochenen Grad fettiger oder schwieliger Entartung zeigt.

Aber nicht nur die Muskeln, auch die Bänder und Fascien, die sich um das Hüftgelenk herumgruppieren, erleiden Schaden in ihrer normalen Längenentwicklung. Namentlich wird dies auf der Vorder-

seite des Gelenkes der Fall sein müssen und zwar um so mehr, je höher mit dem zunehmenden Alter der Patienten der Schenkelkopf an dem Darmbein in die Höhe steigt.

Als eine Folge der veränderten Druckverhältnisse und der abnormen Zugrichtung der Muskeln treten ausnahmslos auch Veränderungen am Becken der älteren Patienten mit angeborener Hüftverrenkung auf. Handelt es sich um eine einseitige Luxation, so erscheint die leidende Beckenhälfte durchweg atrophisch und das ganze Becken dementsprechend asymmetrisch. Es hat, wie Guérin sich ausdrückt, die leidende Beckenhälfte eine Zerrung von vorn nach hinten, von unten nach oben und von innen nach aussen erfahren. Der Darmbeinflügel derselben ist mehr nach innen gedrängt, d. h. steiler gestellt, während das Sitzbein mehr nach aussen gedreht ist. Bei der doppelseitigen Luxation ist das



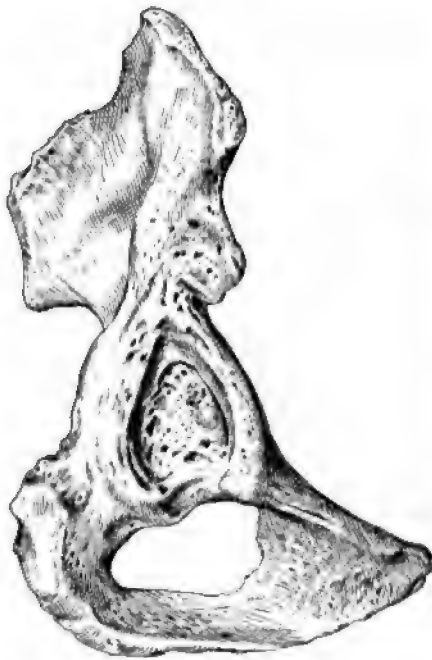

Beckenschaufel von einem Erwachsenen mit angeborener Hüftgelenksluxation (Hoffa'sche Sammlung).

Becken symmetrisch deform und atrophisch. Die beiden Darmbeinschaufeln sind gleichmässig nach einwärts gedrängt und der Beckeneingang in beiden Durchmessern etwas verengt. Das Kreuzbein zeigt eine starke Krümmung nach vorn. Die horizontalen Schambeinäste sind verlängert, der Schambogen sehr flach und die Sitzbeinhöcker stark nach aussen gedreht, wodurch der quere Durchmesser des Beckenausganges eine erhebliche Zunahme erfährt, während der gerade Durchmesser kleiner wird. Geburtshindernisse entstehen aber durch diese Beckenanomalie nicht.

### Symptome und Diagnose.

Das erste Symptom, welches die einseitige angeborene Hüftgelenksverrenkung in der Regel anzeigt, ist das Hinken des Kindes und die Verkürzung des kranken Beines, welche durch das Hinaufrücken



Schenkelkopfes auf das Darmbein entsteht (Fig. 11). Die Ver-  
 ung kann bedeutende Grade annehmen. Fälle, in denen sie bei  
 en Patienten bis zu 6 und 7 cm beträgt, sind gar nicht so selten.  
 betreffenden Kranken gehen dann einher, indem sie die hoch-  
 ige Verkürzung durch  
 tellen des betreffenden  
 es in starke Spitzfuss-  
 ung ausgleichen.

Betrachtet man die Pa-  
 en von hinten her, so  
 erkt man eine Abflachung  
 rranken Gesässhälfte, ein  
 ches Vorspringen der  
 hantergegend, während  
 Blutäalfalte der kranken  
 in der Regel tiefer steht,  
 lie der gesunden.

Den Schenkelkopf findet  
 entweder direct unter  
 der Spina ilei ant. sup.

häufiger nach aussen  
 derselben oder hinten auf  
 Darmbein. Dagegen fehlt  
 n seiner normalen Stelle.

Griff genügt, um dies  
 ustellen. Man braucht  
 mit den Fingern die  
 chtheile unter der Spina  
 ant. sup. einzudrücken  
 vermisst dann sofort die  
 h das Vorhandensein des  
 nkelkopfes bedingte Re-  
 nz der Weichtheile. Steht  
 Kopf nicht an seiner rich-  
 t Stelle, so kann man die  
 chtheile also an der vor-  
 n Seite des Oberschenkels  
 rhalb der Spina tief ein-  
 ken, was normalerweise  
 t der Fall ist.

Im sich nun den Kopf  
 nglich zu machen, legt  
 das Kind zunächst auf

Rücken, fasst zwischen  
 men und den übrigen Fingern der einen Hand die Theile unterhalb  
 nach aussen von der Spina, fasst mit der anderen Hand den Ober-  
 nkel über dem Kniegelenk und macht nun mit dem Bein rotirende  
 egungen. Man fühlt dann den Kopf unter den Fingern der oberen  
 d deutlich hin und her gleiten. Dann bringt man das Kind in Seiten-  
 , wobei die kranke Seite nach oben sieht. Wenn man jetzt den  
 rschenkel in mässige Flexion und starke Adduction bringt, so fühlt  
 andbuch der praktischen Chirurgie. IV] 2.

Fig. 11.



Angeborene einseitige Luxation des Hüftgelenkes

man deutlich den hochstehenden Kopf und den ebenfalls nach oben verschobenen, stark vorspringenden Trochanter major, welcher hoch über der Roser-Nélaton'schen Linie steht. Das Kind kann das luxirte Bein nach allen Richtungen hin frei bewegen. Bei passiven Rotationen fällt gewöhnlich eine gewisse Schlottrigkeit des Gelenkapparates auf. Fasst man das Bein über dem Kniegelenk mit der einen Hand, während die andere das Becken fixirt, so lässt sich der Kopf auf dem Darmbeine auf- und abschieben. Man kann also dann die Verkürzung des Beines willkürlich vermehren oder vermindern. Fühlt man bei diesen Bewegungen, namentlich bei Ausführung rotirender Bewegungen eine Art Crepitation, so ist das ein Zeichen, dass das Ligamentum teres wahrscheinlich fehlt.

Beim Gehen hinkt das Kind, und man sieht dabei, wie bei jedem Auftreten auf das kranke Bein der Schenkelkopf die Weichtheile nach hinten und oben vorwölbt. Dem Hinken hat man in den letzten Jahren eine grössere Beachtung geschenkt und dadurch werthvolle Aufschlüsse auch für die Behandlung erlangt. Es war vor allem Trendelenburg, welcher darauf aufmerksam machte, dass der hinkende Gang bei der congenitalen Luxation nicht, wie man bis dahin annahm, hauptsächlich darauf beruht, dass sich beim Gehen der Schenkelkopf am Becken verschiebt, sondern dass er im Wesentlichen durch die Veränderung der Richtung der Gesässmuskeln, vor allem des *M. gluteus medius* und *minimus* bedingt wird. Die Gesässmuskeln sind diejenigen Muskeln, welche beim Gehen und Stehen das Becken in horizontaler Lage erhalten. Lässt man einen gesunden Menschen auf einem Beine stehen, während er das andere im Hüft- und Kniegelenk beugt, so bleibt die Gesässfalte dieses letzteren Beines in dem Niveau der Gesässfalte des Standbeines. Lässt man das gleiche Manöver aber bei einer congenitalen Hüftluxation vornehmen, so fällt die Beckenseite des erhobenen Beines sofort nach unten herab, so dass ihre Gesässfalte tief unter die des Standbeines zu stehen kommt. Die Ursache dieses sofortigen Herunterfallens des Beckens nach der entgegengesetzten Seite des Standbeines ist nun, wie Trendelenburg gezeigt hat, die, dass die Abductoren des Standbeines, das sind die *Mm. gluteus medius* und *minimus*, infolge ihrer veränderten Zugrichtung das Becken nicht in der Horizontalen festhalten können. Geht daher das Kind mit congenitaler Luxation, so wird der Oberkörper jedesmal, wenn es mit dem luxirten Bein auftritt und das andere erhebt, nach der entgegengesetzten Seite herunterfallen.

Liegt nun auch in dieser anatomischen Veränderung der Gesässmuskeln sicher die Hauptursache für den hinkenden Gang bei einseitiger resp. den watschelnden Gang bei doppelseitiger Luxation, so ist ein Theil der Störung des Ganges doch sicher auch dadurch bedingt, dass bei jedem Auftreten des luxirten Beines auf dem Boden sich der Schenkelkopf etwas am Becken verschiebt. Das haben vortreffliche Studien von Delanglade unwiderleglich bewiesen, der die gehenden Patienten mittelst des Marey-Chronographen untersuchte.

Das Becken ist bei der Luxation stark vornüber geneigt, die Lendenwirbelsäule stark lordotisch und gleichzeitig nach der kranken Seite skoliotisch gekrümmt. Durch Unterlegen von Brettchen unter das kranke Bein lässt sich die Skoliose aber leicht ausgleichen,

senso verschwindet die Lordose der Lende bei horizontaler Lage.

Der Oberschenkel der luxierten Seite und deren Glutäalgegend sind atrophisch. Die Achse des Oberschenkels verläuft schräg von unten und oben nach unten und innen. —

Während bei der doppelseitigen angeborenen Hüftgelenksluxation die Localuntersuchung der beiden Hüftgelenke rechts und links denselben Befund ergibt,

wie oben beschrieben haben,

so sieht sich die doppelseitige gegen-

über einseitigen Luxation schon

durch den Gang der Patienten

eigenthümliche Haltung der-

aus. Der Gang hat etwas

ähnliches, wie der einer Ente.

Die bei jedem Schritt erfol-

gende Verschiebung der Schenkel-

auf dem Darmbein fällt der

beständig von einer Seite zur

anderen, so dass man die Deformität

durch die Kleider hindurch dia-

gnostizieren kann. Die Haltung des

Kindes ergibt eine sofort auf-

fallende, hochgradige Lordose der

Wirbelsäule (Fig. 12). Ein

gut entwickelter Rumpf ruht

auf der Regel kurzen Beinen. Das

Kind ist sehr stark nach vorn ge-

beugt, der Oberkörper zurückgewor-

den. Schon beim blossen An-

sehen sieht man unterhalb der Darm-

beuge die Vorwölbung der

Muskulatur durch die aus-

getretenen Gelenkköpfe. Die Ober-

extremitäten stehen flectirt, leicht ad-

duct und nach innen rotirt. v. Es-

chschmidt beobachtete in einem Falle

von hochgradiger Adductions-

beider Oberschenkel, dass die Beine beim Gehen und Stehen

kreuzter Stellung über einander lagen.

Fig. 12.



Doppelseitige angeborene Hüftgelenksluxation.

Die Diagnose der angeborenen Hüftgelenksverrenkung in aus-

gezeichneten Fällen bei älteren Kindern ist sehr leicht zu stellen.

Bei jüngeren Kindern, namentlich mit starkem Fettpolster, können Ver-

renkungen mit anderen Affectionen stattfinden.

Man muss ausserordentlich häufig die congenitale Schenkel-

verrenkung für eine rachitische Deformität gehalten; es ist auch in der

deutlichen Aehnlichkeit beider Affectionen nicht zu leugnen. Ein Kind

mit starker rachitischer Lordose watschelt auch beim Gehen. Dann

muss man sich aber nur die Mühe zu geben, den Stand des Trochanter

gegenüber der Roser-Nélaton'schen Linie zu bestimmen, um

sofort die richtige Diagnose stellen zu können. Ausserdem wird man aber bei der congenitalen Schenkelluxation auch noch die Gelenkköpfe an ihrer falschen Stelle fühlen und dort auch vielleicht verschieben können, während dieselben bei der Rachitis in ihren Pfannen feststehen.

Ausser der Rachitis ist es die typische *Coxa vara*, die sehr oft mit der congenitalen Luxation verwechselt wird, da auch bei der *Coxa vara* ein Hochstand des Trochanter major und eine Verkürzung des Beines besteht. Bei der *Coxa vara* steht aber der Kopf in der Pfanne und kann hier deutlich gefühlt werden. Ausserdem besteht bei der *Coxa vara* eine stärkere Abductionshemmung, eine stärkere Aussenrotation des Beines und eine Unmöglichkeit, den Schenkelkopf hin- und herzuschieben. Die Differentialdiagnose kann selbst geübten Untersuchern Schwierigkeit machen; dann haben wir in der Anfertigung des Röntgenbildes ein untrügliches Hüftsmittel, um die Sachlage klar zu stellen.

Weiterhin kann eine paralytische Luxation der Hüfte eine angeborene Luxation vortäuschen. Auch hier haben wir die Verschiebung des Kopfes, den Hochstand des Trochanter major und die Lordose der Lende. Bei der paralytischen Deformität lässt sich aber die Reposition durch einfachen Zug in der Längsachse des Gliedes sofort bewirken, während eine Reposition des Schenkelkopfes bei der congenitalen Luxation durch einfachen Zug unmöglich ist. Ausserdem haben wir bei der paralytischen Deformität noch die aussergewöhnliche Schlaffheit der ganzen Glutäalmuskulatur und auch am Beine selbst noch die Zeichen der vorausgegangenen Paralyse, also noch anderweitige paralytische Deformitäten, wie wir sie später noch genauer kennen lernen werden.

Gegen eine Verwechselung mit einer coxitischen Contractur schützt die Thatsache der absoluten Freiheit der Bewegungen bei der angeborenen Luxation, namentlich fehlt bei dieser auch die reflectorische Muskelspannung bei Ausführung passiver Bewegungen.

Spontane Epiphysenlösungen des oberen Femurendes nach Osteomyelitis können ein der Luxation ähnliches Symptomenbild erzeugen. Man wird aber dann nie in der Anamnese die Thatsache vermissen, dass die betreffenden Kinder früher unter fieberhaften Symptomen erkrankt waren, und wird ferner meist Narben von früher aufgebrochenen Abscessen finden.

### Prognose und Therapie.

Die Prognose der angeborenen Hüftgelenksluxation ist bezüglich der Heilung eine schlechte, indem ein Stillstand der Deformität nicht zu erwarten ist. In der Regel bleibt das Leiden nicht nur ungebessert, sondern verschlechtert sich im Gegentheil unter dem Einflusse des Stehens und Gehens, da ja das verdickte Kapselband resp. das verdickte Lig. teres fast allein die Last des Rumpfes zu tragen hat. Eine wirkliche Nearthrose aber kann sich auf dem Darmbein nicht entwickeln, weil ja der Schenkelkopf nicht direct dem Periost resp. Knochen aufliegt, sondern von diesem durch die zwischengelagerte Kapsel resp. das verdickte, abgeplattete Lig. teres getrennt ist. Vielfach klagen die Patienten im weiteren Verlaufe der Deformität über

leichte Ermüdbarkeit und auch wohl über Schmerzen im Gelenk, ja es können sich auch förmliche Entzündungen, selbst tuberculöser Natur, in dem letzteren entwickeln.

In der Behandlung der angeborenen Hüftgelenksverrenkungen haben wir in den letzten Jahren ausserordentlich grosse Fortschritte gemacht. Während man bis dahin die Deformität im Grossen und Ganzen für unheilbar hielt und sich deshalb im Allgemeinen mit einer palliativen Behandlung begnügte, sind wir heutzutage im Stande, auch dieses Leiden in oft fast idealer Weise zu beseitigen.

Die therapeutischen Bestrebungen, die man gegen unser Leiden versucht hat, lassen sich unschwer in einzelne Gruppen zusammenfassen. Wir haben demgemäss zunächst die Versuche, durch Beckengurte oder Corsette die Schenkelköpfe gegen das Darmbein zu fixiren, wir haben dann die Versuche, durch permanente Extension, sei es mit Gewichten, sei es in Apparaten, die Schenkelköpfe in das Niveau der Pfannen herunter zu ziehen und ihnen hier eine bleibende Lage zu verschaffen. Diese Versuche sind als rein orthopädische Maassnahmen zu bezeichnen; sie haben einen mehr oder weniger palliativen Charakter, da sie ja nicht darauf ausgehen, das Leiden wirklich zu heilen. Ihnen stehen diejenigen Methoden gegenüber, welche sich nicht auf palliative Maassnahmen beschränken wollen, sondern welche direct den Schenkelkopf in seine verlassene Pfanne zurückzuführen und denselben in dieser festzuhalten suchen. Es sind dies die sogenannten unblutigen Repositionsverfahren. Ihnen machen dann wieder die blutigen Verfahren Concurrrenz, die auch wieder entweder palliativer Natur sind, wie die Resectionen, oder die auch eine direct anatomische Heilung herbeizuführen suchen, wie die blutigen Repositionen.

Ueberschauen wir die genannten Gruppen von Behandlungsmethoden, so werden wir zu dem Schluss kommen, dass das früher für unmöglich gehaltene Ziel einer Heilung der angeborenen Hüftluxation heutzutage wirklich erreicht worden ist.

Die älteste Behandlung der Hüftluxation ist die mittelst eines Beckengurtes. Der Beckengurt sollte durch Druck auf die Trochanteren von oben und von der Seite her die Schenkelköpfe an dem Darmbein fixiren.

Dupuytren gab den ersten dieser Beckengürtel an; ihm folgten dann mit ähnlichen Vorrichtungen Heine, Bouvier, Parow, Kraussold, St. Germain, Langgaard und noch viele Andere. Ich verwende, wenn ich einen derartigen Beckengurt für angezeigt halte, einen einfachen Stahlreifen, der den Contouren des Beckens genau angepasst wird und dadurch schon einen gewissen Halt erhält. Auf der gesunden Seite befindet sich ein Schenkelriemen; auf der kranken Seite gehen von der seitlichen Partie herab zwei ebenfalls genau der Körperform angepasste Stahlbügel, die einem dritten Stahlbügel den Halt geben, der sich, den Contouren des Trochanter major folgend, leicht gepolstert, diesem auf das Engste anschmiegt (Fig. 13).

Da gut passende Beckengurte schwer zu arbeiten sind, hat man sich die Fixation der Trochanteren dadurch zu erleichtern gesucht, dass man nicht nur das Becken, sondern gleichzeitig auch den ganzen Rumpf als Stützpunkt für die Haltevorrichtung heranzog. So kam

man zur Verfertigung von Corsetten. Auch von diesen sind eine grössere Anzahl angegeben worden. Ich erwähne zunächst die von Landerer empfohlenen Gypscorsette, die so gestaltet sind, dass ein Fortsatz des Corsettes auf den Trochanter major drückt. Anstatt aus Gyps kann man diese Corsette natürlich auch aus anderen Materialien anfertigen; so werden neuerdings namentlich gern Cellulose- und Celluloidcorsette verwerthet. Im Ganzen sind diesen Corsetten jedoch die aus Stoff mit Stahleinlagen verfertigten Stützapparate vorzuziehen, da sie für die Patienten unbedingt viel bequemer sind. Das Corsett, das ich verwende, stellt eine Combination eines Stützcorsettes bei Skoliosen mit einem wirklich gut sitzenden Beckengürtel dar (Fig. 14). Lorenz verwendet ein Corsett aus Celluloidplatten mit Verstärkung durch Stahlschienen, das über einem genauen Gypsmodell gearbeitet wird.

Fig. 13.



Beckengürtel zur Behandlung der einseitigen angeborenen Hüftgelenksverrenkung nach Hoffa

Ihre Anwendung finden sowohl die einfachen Beckengurte als die eben beschriebenen Corsette dann, wenn Luxationen zu behandeln sind, bei denen eine wirkliche Reposition aus irgend einem Grunde nicht möglich ist. Es gelingt mittelst derselben wenigstens die Haltung der Patienten zu verbessern und das Hinken resp. Watscheln zu vermindern. Eine anatomische Heilung kann man mit denselben natürlich nicht erzielen.

Ebensowenig ist die Heilung einer Hüftluxation bisher mit der permanenten Extensionsbehandlung erzielt worden.

Die permanente Gewichtsextension hatte namentlich in v. Volkmann einen warmen Vertreter gefunden, um die Verkürzung der Extremität zu beseitigen. Er erstrebte dabei, durch eine jahrelang fortgesetzte Behandlung eine Veränderung der sogenannten Mittellage des Hüftgelenkes in der Weise zu erreichen, dass das Bein dauernd von selbst eine abducirte Stellung einnimmt. Dies entspricht natürlich einer Beckensenkung auf der kranken Seite und damit einer Verlänge-



rung der durch die Luxation verkürzten Extremität. Hatte v. Volkmann die Extension nur Nachts über geübt, so verwendete sie Bukminster Brown auch während des Tages. Das erfordert natürlich eine dauernde Bettlage der Patienten. In seinem berühmt gewordenen Falle hielt Bukminster Brown das betreffende Kind  $1\frac{1}{2}$  Jahre lang im Bett. Die dann erzielte sogenannte „völlige Heilung“ hielt aber

Fig. 14.



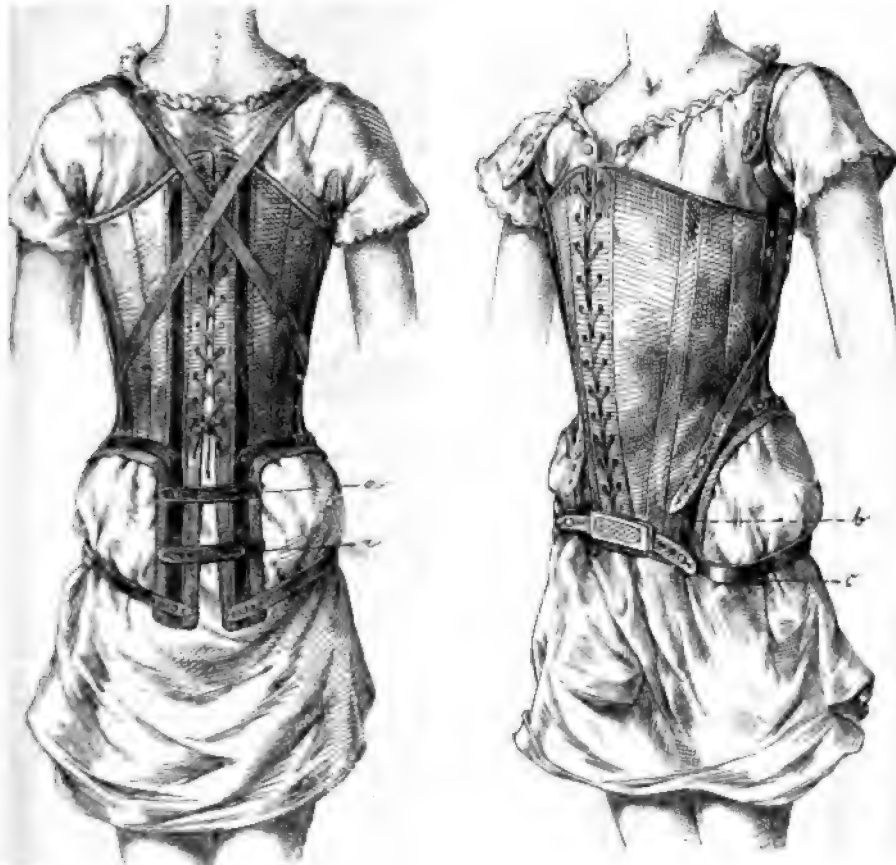

Hoffa's Corsett zur Behandlung doppelseitiger angeborener Hüftgelenksverrenkungen.

nicht Stand; es trat vielmehr später ein Recidiv ein. Die amerikanischen Collegen, die die Methode später versuchten, so namentlich der gewissenhafte Bradford, sahen ebenfalls keinen Erfolg der Methode, die auch gewiss nicht nachahmenswerth ist, denn das jahrelange Liegen im Bett ist doch eine Qual für die Patienten.

Um die Patienten nicht im Bett zu halten, trotzdem aber die Extension ausüben zu können, wurden nun vielfach portative Apparate, so noch in neuerer Zeit von Dolega, empfohlen. Berühmt geworden sind die Hessing'schen Schienenhülsenapparate, da

Hessing mit denselben die Heilung der Hüftluxation zu erreichen behauptete.

Ich habe Gelegenheit gehabt, eine grosse Anzahl früherer Hessing-scher Patienten zu untersuchen, und muss constatiren, dass es Hessing in einigen Fällen von einseitiger Luxation gelungen ist, den Schenkelkopf an seiner ursprünglichen Stelle, d. h. unterhalb und nach aussen von der Spina ant. sup. zu halten, und so die mit den Jahren ja gewöhnlich eintretende Verschlimmerung der Deformität zu verhüten. In anderen Fällen war jedoch dies Ziel nicht erreicht worden, und der Schenkelkopf stand nach hinten auf dem Darmbein. Bei doppelseitigen Luxationen hatten die Apparate jedoch gar keinen Erfolg. Die Schenkelköpfe standen hinten auf dem Darmbein, und es schleppten sich die Patienten mühsam in ihren Apparaten fort. Liess man die Apparate nur einige Tage aus, so war das ausgesprochene Bild der Luxation vorhanden, und die Patienten hatten noch den Schaden, dass ihre Muskulatur völlig ruiniert war.

In wissenschaftlicher Weise suchte Schede eine Verlängerung des Beines bei einseitiger Luxation dadurch zu erzielen, dass er dem

Fig. 15.



Schede's Abductionsapparat zur Behandlung einseitiger angeborener Hüftgelenksverrenkungen.

Bein in einem Stützapparat eine dauernd abducirte Stellung gab. Schede's Schiene beruht auf der Erfahrung, dass so gut wie ausnahmslos bei jeder angeborenen Hüftgelenksluxation, bei welcher es durch den Gebrauch des Beines nicht zu weiteren, secundären Veränderungen durch Abschleifen des Kopfes resp. der hinteren oberen Pfannränder gekommen ist, in einer gewissen Abductionsstellung eine Position gefunden wird, in welcher ein leichter, seitlicher Druck auf den Trochanter major genügt, um den Schenkelkopf unverrückbar gegen das Darmbein festzustellen. Die Schede'sche Schiene ist derart construirt, dass sie gleichzeitig abducirt und einen Seitendruck auf den Trochanter major ausübt (Fig. 15).

Dieselbe ist nach Art der v. Volk-mann'schen Schiene gebaut, welche die Last des Körpers durch einen Sitzring trägt und das Bein gleichzeitig dadurch, dass der Dammtheil des Ringes höher hinaufreicht, in Abductionsstellung hineindrängt. Diese Schiene steht nun mit einem genau sitzenden Beckengürtel in Verbindung, und an dieser Verbindung ist eine Stellschraube angebracht. Fügt man nun auf der gesunden Seite noch einen Schenkelriemen hinzu, so ist ersichtlich,

dass nach fester Anlegung des genau passenden Beckengürtels durch Anziehen der Stellschraube das Becken auf der gesunden Seite gehoben, mit anderen Worten das

das Bein in Abduction gestellt wird, während gleichzeitig der obere Rand der Schenkelhülse einen entsprechend starken Seitendruck auf den grossen Trochanter ausübt.

Die Resultate, die Schede mit dieser Schiene bei einseitiger Luxation erzielt hat, sind recht gute; freilich ist Gewissenhaftigkeit der Eltern dabei die Hauptsache. Die Kinder dürfen keinen Schritt ohne die Schiene gehen und müssen stets in Gewichtsextension liegen.

Begnügten sich die bisher beschriebenen Maassnahmen damit, nur theilweisen Erfolg zu erzielen, so lernen wir jetzt eine Reihe anderer Methoden kennen, welche eine wirkliche Heilung erstreben.

Ich nenne zuerst die „Méthode sclérogène“ von Lannelongue. Lannelongue hat versucht, nach möglichster Extension der Extremität durch rings um den Schenkelkopf wiederholt ausgeführte Einspritzungen einer 10procentigen Chlorzinklösung ein derbes Gewebe zu erzielen, das als Stütze für den Kopf dienen sollte. Nach meinen Erfahrungen hat die Methode jedoch keine dauernden Erfolge zu verzeichnen.

Wirkliche Erfolge erreicht die unblutige Reposition des luxirten Hüftgelenkes. Französische Orthopäden waren die ersten, die

Schenkelkopf wirklich wieder in die verlassene Pfanne zurückzuführen suchten (Lafond und Duval, Humbert und Jacquier und namentlich Pravaz in Lyon). Die Pravaz'schen Versuche verfielen aber wieder der Vergessenheit, und wir hören erst wieder von Paci 1877, dass er ein Behandlungsverfahren entwickelt habe, das recht gute Erfolge zu thun im Stande sei. Paci will keine eigentliche Reposition durchführen, sondern nur den Schenkelkopf möglichst tief fixiren, so dass sich in der Nähe der alten Pfanne eine Nearthrose bilden kann.

Diese Herunterführung des Kopfes erreicht Paci in folgender Weise: Zuerst wird bei horizontaler Lage des Patienten auf einer festen, planen Unterlage und Fixation des Beckens das Bein im Hüftgelenk gegen das Becken und der Unterschenkel gegen den Oberschenkel ad maximum gestreckt. Dadurch erreicht man das Tieftreten des Kopfes auf dem Darmbein und kann den Kopf noch mehr dadurch herabzubringen suchen, dass man von oben nach unten einen Druck auf das Knie ausübt. Nun wird der maximal gebeugte Schenkel abducirt, damit der Kopf gegen die alte Pfanne hingeleitet, dann in der flectirten und abducirten Stellung das Bein nach aussen rotirt, bis die Achse des am Oberschenkel herabhängenden Unterschenkels senkrecht zur Körperachse des Patienten steht, damit der Kopf möglichst in die alte Pfanne hinein rutscht, und schliesslich wird der Oberschenkel gegen das Becken und der Unterschenkel gegen den Unterschenkel langsam gestreckt.

Die richtige Lage des Kopfes wird nun durch Anlegung eines immobilisirenden Verbandes für einen Monat erhalten; dann wird durch weitere Extension hindurch die permanente Extension nach v. Volkmann geübt und am Ende des 4. Monats mit Gehübungen in Stützapparaten begonnen.

Paci hat sein Verfahren fast durchweg bei älteren Patienten angewandt und trotzdem recht bemerkenswerthe Erfolge erzielt. Auch mehrere Autoren konnten günstiges über die Methode berichten (Redard, Bagnoli, Nota, Cesi, Rota und Motta). Auch mir ist bei jungen Kindern die Reposition nach Paci's Methode öfters wohl gelungen. Die Erfolgsmöglichkeit der Methode steht daher fest. Sie wird übrigens auch durch ein anatomisches Präparat bewiesen, das von einem 7 Jahre

man deutlich den hochstehenden Kopf und den ebenfalls nach oben verschobenen, stark vorspringenden Trochanter major, welcher hoch über der Roser-Nélaton'schen Linie steht. Das Kind kann das luxirte Bein nach allen Richtungen hin frei bewegen. Bei passiven Rotationen fällt gewöhnlich eine gewisse Schlottrigkeit des Gelenkapparates auf. Fasst man das Bein über dem Kniegelenk mit der einen Hand, während die andere das Becken fixirt, so lässt sich der Kopf auf dem Darmbeine auf- und abschieben. Man kann also dann die Verkürzung des Beines willkürlich vermehren oder vermindern. Fühlt man bei diesen Bewegungen, namentlich bei Ausführung rotirender Bewegungen eine Art Crepitation, so ist das ein Zeichen, dass das Ligamentum teres wahrscheinlich fehlt.

Beim Gehen hinkt das Kind, und man sieht dabei, wie bei jedem Auftreten auf das kranke Bein der Schenkelkopf die Weichtheile nach hinten und oben vorwölbt. Dem Hinken hat man in den letzten Jahren eine grössere Beachtung geschenkt und dadurch werthvolle Aufschlüsse auch für die Behandlung erlangt. Es war vor allem Trendelenburg, welcher darauf aufmerksam machte, dass der hinkende Gang bei der congenitalen Luxation nicht, wie man bis dahin annahm, hauptsächlich darauf beruht, dass sich beim Gehen der Schenkelkopf am Becken verschiebt, sondern dass er im Wesentlichen durch die Veränderung der Richtung der Gesässmuskeln, vor allem des *M. gluteus medius* und *minimus* bedingt wird. Die Gesässmuskeln sind diejenigen Muskeln, welche beim Gehen und Stehen das Becken in horizontaler Lage erhalten. Lässt man einen gesunden Menschen auf einem Beine stehen, während er das andere im Hüft- und Kniegelenk beugt, so bleibt die Gesässfalte dieses letzteren Beines in dem Niveau der Gesässfalte des Standbeines. Lässt man das gleiche Manöver aber bei einer congenitalen Hüftluxation vornehmen, so fällt die Beckenseite des erhobenen Beines sofort nach unten herab, so dass ihre Gesässfalte tief unter die des Standbeines zu stehen kommt. Die Ursache dieses sofortigen Herunterfallens des Beckens nach der entgegengesetzten Seite des Standbeines ist nun, wie Trendelenburg gezeigt hat, die, dass die Abductoren des Standbeines, das sind die *Mm. gluteus medius* und *minimus*, infolge ihrer veränderten Zugrichtung das Becken nicht in der Horizontalen festhalten können. Geht daher das Kind mit congenitaler Luxation, so wird der Oberkörper jedesmal, wenn es mit dem luxirten Bein auftritt und das andere erhebt, nach der entgegengesetzten Seite herunterfallen.

Liegt nun auch in dieser anatomischen Veränderung der Gesässmuskeln sicher die Hauptursache für den hinkenden Gang bei einseitiger resp. den watschelnden Gang bei doppelseitiger Luxation, so ist ein Theil der Störung des Ganges doch sicher auch dadurch bedingt, dass bei jedem Auftreten des luxirten Beines auf dem Boden sich der Schenkelkopf etwas am Becken verschiebt. Das haben vortreffliche Studien von Delanglade unwiderleglich bewiesen, der die gehenden Patienten mittelst des Marey-Chronographen untersuchte.

Das Becken ist bei der Luxation stark vornüber geneigt, die Lendenwirbelsäule stark lordotisch und gleichzeitig nach der kranken Seite skoliotisch gekrümmt. Durch Unterlegen von Brettchen unter das kranke Bein lässt sich die Skoliose aber leicht ausgleichen,

nso verschwindet die Lordose der Lende bei horizontaler Lage.

Der Oberschenkel der luxierten Seite und deren Glutäalgegend sind atrophisch. Die Achse des Oberschenkels verläuft schräg von oben nach unten und innen. —

Während bei der doppelseitigen angeborenen Hüftgelenkaluxation die Localuntersuchung der beiden Hüftgelenke rechts und links denselben Befund ergibt,

soeben beschrieben haben, so ist bei der doppelseitigen gegen-

einseitigen Luxation schon nach dem Gang der Patienten eigenthümliche Haltung der- selbe.

Der Gang hat etwas Entendes, wie der einer Ente.

Bei jedem Schritt erfolgt schiebung der Schenkel- fuge dem Darmbein fällt der

ständig von einer Seite zur so dass man die Deformität

schon durch die Kleider hindurch dia- gnostizieren kann. Die Haltung des

ergibt eine sofort auf- merkende hochgradige Lordose der

Wirbelsäule (Fig. 12). Ein nicht entwickelter Rumpf ruht

auf kurzen Beinen. Das Kind steht sehr stark nach vorn ge-

neigt, der Oberkörper zurückgewor- den, schon beim blossen An-

sicht man unterhalb der Darm- beuge die Vorwölbung der

Muskulatur durch die aus- tretenden Gelenkköpfe. Die Ober-

extremitäten stehen flectirt, leicht ad- ducirt nach innen rotirt. v. Es-

ch beobachtete in einem Falle eine hochgradige Adductions-

beider Oberschenkel, dass die Beine beim Gehen und Stehen in dieser Stellung über einander lagen.

Fig. 12.

Doppelseitige angeborene Hüftgelenks-  
luxation.

Die Diagnose der angeborenen Hüftgelenksverrenkung in aus- gezeichneten Fällen bei älteren Kindern ist sehr leicht zu stellen. Bei jüngeren Kindern, namentlich mit starkem Fettpolster, können Ver- renkungen mit anderen Affectionen stattfinden.

Sehr ausserordentlich häufig wird die congenitale Schenkel- luxation für eine rachitische Deformität gehalten; es ist auch in der grossen Aehnlichkeit beider Affectionen nicht zu leugnen. Ein Kind mit rachitischer Lordose watschelt auch beim Gehen. Dann kann man sich aber nur die Mühe zu geben, den Stand des Trochanter major gegenüber der Roser-Nélaton'schen Linie zu bestimmen, um

Nichtsdestoweniger stellt die Methode von Lorenz doch einen grossen Fortschritt dar, denn Lorenz hat uns gezeigt, dass es in der überwiegenden Mehrzahl der Fälle, wenigstens bei jüngeren Individuen, gelingt, eine wirkliche Reposition des Kopfes in seine alte Pfanne auf unblutigem Wege zu bewirken. Durch die Lorenzsche Methode soll zunächst der nach oben dislocirte Schenkelkopf in das Pfannenniveau zurückgeführt, dann die rudimentäre Pfanne erweitert, dann der Schenkelkopf in dieses erweiterte Lager implantirt werden, so dass schliesslich unter dem Einfluss der Belastung des künstlich geschaffenen Gelenkes durch das Körpergewicht dieses Gelenk genügend haltbar, beweglich und functionstüchtig gemacht wird.

Was nun die Technik der Methode im Speciellen betrifft, so wird der Patient narkotisirt; dann wird mittelst einer Flügelschraube und Baumwollenquellen, die um die Knöchel des luxirten Beines geschlungen werden, eine langsame aber stetige Extension an dem Bein ausgeübt, während der Gegenzug mittelst eines um den Damm geführten und am anderen Ende des Tisches fixirten Leintuches geschieht. Es wird so lange gezogen, bis der Trochanter major in der Roser-Nélaton'schen Linie steht. Während der Trochanter so heruntergeht, spannen sich die Adductorensehnen mächtig an; sie springen wie starke Saiten hervor, und es ist nun eine Hauptsache, diese Spannung der Sehnen zu beseitigen. Es geschieht dies, indem man die gespannten Theile ordentlich massirt und walkt, namentlich, indem man beide Daumen auf die gespannten Sehnen aufsetzt und die Sehnen einzudrücken sucht. Man fühlt dann, wie die Sehnen unter den Daumen nachgeben, indem sie unter dem Druck derselben einreissen. Geben die Sehnen so nicht nach, so kann man sie auch ohne Schaden subcutan durchschneiden.

Hat man den Schenkelkopf bis in das Pfannenniveau herabgeholt, so soll er in die Pfanne implantirt werden. Zu dem Zweck muss der Zugang zur Pfannentasche möglichst geöffnet und zugleich der Schenkelkopf dieser zugewendet werden. Es geschieht dies dadurch, dass man die Extension beseitigt und das Bein nunmehr stark flectirt und leicht nach einwärts rotirt. Abducirt man nun das flectirte und leicht einwärtsrotirte Bein maximal, so dass ein Winkel von  $90^\circ$  erreicht wird, so überspringt der Schenkelkopf den hinteren Pfannenrand und tritt in die Pfannentasche ein, oft unter einem lauten, weithin wahrnehmbaren Einrenkungsgeräusch, jedenfalls aber unter einer für den Operateur deutlich fühlbaren Erschütterung. Es ist dies Phänomen das sichere Zeichen der gelungenen Einrichtung.

Nunmehr kommt es darauf an, durch directes Hineindrücken des Schenkelkopfes in sein neugewonnenes Pfannenlager dieses möglichst zu erweitern. Man rollt zu dem Zweck das maximal abducirte Bein nach auswärts, überstreckt es so stark, dass der Kopf unter den Weichtheilen der Leiste zum Vorschein kommt und bohrt nun, kräftig gegen das Becken schiebend, den Kopf möglichst tief in die Pfannentasche hinein. Lässt man nun das Bein in seiner Abductionsstellung allein hängen, so bleibt in der Regel die Reposition bestehen. Bei der geringsten Verminderung der Abduction springt er aber wieder heraus, und es erfolgt, ebenfalls mit einer deutlich wahrnehmbaren Erschütterung, die Reluxation.

Für jeden Fall muss die Abductionsstellung ausprobiert werden,



in der der Schenkelkopf noch gut reponirt bleibt. In dieser Abductionsstellung wird das hyperextendirte Bein durch einen auf das Genaueste der Körperform anmodellirten Gypsverband, der bis an das Knie reicht, fixirt. Um den Kindern in dieser Stellung das Gehen zu ermöglichen, lässt man ihnen unter der Sohle des gesunden Fusses eine entsprechende hohe Kork-, Holz- oder Filzsohle machen, und die Kinder lernen es wirklich meist leicht, trotz der starken Abductionsstellung des Beines, zu gehen. Durch die Function des Beines soll sich, wie Lorenz will, der Kopf gewissermaassen in die Pfanne einbohren und sich so ein neues, festes Gelenk bilden.

Der erste Fixationsverband bleibt 10—12 Wochen liegen, dann wird, unter jedesmaliger Erneuerung des Fixationsverbandes, die Abductionsstellung etappenweise vermindert, bis die Stabilität des Gelenkes eine genügende geworden ist. Lorenz fixirt im Ganzen etwa  $\frac{1}{2}$  Jahr. Nunmehr wird durch zweckentsprechende Massage und Gymnastik die Muskulatur des Beines, namentlich die Gesässmuskulatur möglichst gekräftigt, denn, wie sich Lorenz ausdrückt, kräftige Glutäalmuskeln sind die verlässlichsten Wächter gegen eine Relaxation des Schenkelkopfes. Um die habituelle Abductionslage des reponirten Beines zu erhalten, bekommen die Kinder längere Zeit einen 1—2 cm höheren Absatz unter der Ferse des gesunden Beines.

Bei doppelseitigen Luxationen rath Lorenz, zunächst das eine Gelenk zu reponiren und dann, wenn dieses stabil geworden ist, das zweite Gelenk entweder auch unblutig in gleicher Weise zu behandeln oder die Reposition blutig vorzunehmen. Ich habe gefunden, dass man beide Seiten recht gut in einer Sitzung vornehmen kann. Man muss dann den Verband anlegen, während beide Beine rechtwinklig abducirt und überstreckt sind. Dieser erste Verband wird nach 2—3 Wochen gewechselt, und die Beine werden dann so adducirt, dass die Patienten, wenn auch unbeholfen, so doch wenigstens einigermaassen gehen können.

So weit das Lorenz'sche Verfahren, das in neuerer Zeit dadurch modificirt wurde, dass man jetzt nach dem Vorgange von Kümmell in der Regel so vorgeht, dass man die präliminare Extension fortlässt und direct mit der Abduction des Beines beginnt. Eine fernere Modification, die ich für die Einrenkungsbewegungen empfehlen möchte, ist die, dass man das rechtwinklig abducirte und stark nach aussen rotirte Bein wie einen Pumpenschwengel nach dem Rumpf hin und wieder bis zur Horizontalen zurückführt, indem man allmählich mehr und mehr hyperextendirt. Man erweitert sich so die Pfannentasche sehr schön, und dehnt sich die gespannte vordere Kapselwand gut aus. So ist es mir z. B. gelungen, eine Luxation bei einem älteren Kinde zu reponiren, bei der Lorenz die Reposition vergebens versucht hatte. Weiterhin gypse ich jetzt die gespreizten Beine nicht mehr in Abduction und Aussenrotationen, sondern in leichter Abduction und Innenrotation ein. Man spart damit viel Zeit und erhält auch bessere Resultate bezüglich der dauernden Reposition.

Die Lorenz'sche Methode hat das Verfahren der unblutigen Reposition eigentlich erst recht populär gemacht, und es fragt sich nun, wie sich die Endresultate der Methode gestalten. Es hat sich durch eine vielhundertfältige Erfahrung ergeben, dass die Reposition mit dem hörbaren oder fühlbaren Ruck in der That in der überwiegenden

Mehrzahl aller Fälle gelingt. Nur vereinzelt sind die Fälle — Lorenz und ich haben solche beschrieben, — bei denen es auch bei ganz jungen Kindern unmöglich war, die Reposition zu erzielen.

Anders steht es dagegen mit der Retention des Kopfes in der Pfanne. Hier sind die Fälle nur vereinzelt, in denen der Kopf wirklich dauernd in der Pfanne geblieben und in dieser auch durch das Röntgenbild constatirt worden ist (Kümmell, J. Wolff, Hoffa). In der überwiegenden Mehrzahl der Fälle geht der Kopf mit der Zeit nach vorn und oben aus der Pfanne heraus und bildet sich dann ein festes Widerlager unterhalb und neben der Spina ilei ant. inf. Der Schenkelhals stellt sich dabei meist ganz sagittal, und man vermag ihn in ganzer Ausdehnung abzutasten. Das Bein behält häufig eine stark nach aussen rotirte Haltung und eine stärkere Abductionsstellung bei. In der Regel wird der Schenkelkopf ganz beweglich; die Fälle aber, in welchen die Reposition wirklich bestehen bleibt, zeichnen sich dadurch aus, dass das Gelenk längere Zeit hindurch steif bleibt. Gegen die stärkere Abductionsstellung braucht man keine besonderen Maassnahmen zu ergreifen; sie vergeht mit der Zeit in der Regel von selbst. Auch die anfangs lästige Auswärtsrotation des Beines bessert sich mit der Zeit, so dass Nachoperationen zur Verbesserung der Beinstellung selten auszuführen sind.

Was man durch die Lorenz'sche unblutige Methode erreicht, das ist also in den selteneren Fällen eine wirkliche Reposition, in der Mehrzahl der Fälle ist es eine Transposition des Kopfes, so zwar, dass der Kopf dieselbe Stellung dauernd erhält, wie sie auch die Methode von Paci und Schede erzielt. Dieses Resultat kann nicht überraschen. Jeder, der die pathologische Anatomie der Hüftluxation kennt, musste sich von vorneherein sagen, dass der Kopf, wenn er auch der Pfanne gegenübergestellt wird, keinen festen Halt in dieser gewinnen kann. Der deformie Kopf passt eben nicht in die dreieckige Pfanne hinein, und da diese eine schiefe Ebene darstellt, muss der Kopf an derselben in die Höhe rutschen, auch wenn beide Knochen in gegenseitigem Contact mit einander stehen. Sehr häufig wird dies aber gar nicht der Fall sein, nämlich dann, wenn ein Ligamentum teres vorhanden ist. Dieses Band muss sich dann nothwendig zwischen Kopf und Pfanne einklemmen und einen dauernden Contact der beiden Knochen verhindern.

In jedem Falle ist das Lorenz'sche Verfahren ein grosser Fortschritt, denn, was die Hauptsache ist, die functionellen Resultate der Methode sind im Ganzen recht zufriedenstellende. Die Kinder mit einseitiger Luxation laufen oft so gut, dass man ihnen den früheren Defect kaum ansieht, und die mit doppelseitiger Luxation verlieren ihre Lordose und gehen mit meist nur noch ganz geringen Schwankungen des Oberkörpers einher.

Die Methode hat aber ihre Grenzen an dem Alter der Patienten. Ueber das 6. Lebensjahr hinaus werden die Erfolge schon recht selten, und nach dem 10. Lebensjahr rath auch Lorenz von der Anwendung der Methode ab.

Die Gefahren der unblutigen Repositionen nach Lorenz sind bei jüngeren Kindern geringe. Bei älteren bestehen sie dagegen in Quetschungen der Weichtheile, Vereiterungen der Blutextravasate, Vereite-

rungen des Hüftgelenkes, Lähmungen des Ischiadicus, Fracturen des Oberschenkels, ja ich habe einen Todesfall unter Krämpfen und shock-ähnlichen Erscheinungen erlebt. Es sind diese Nachtheile auch wieder Warnungen für uns, die Repositionen nicht zu forciren und sie nicht bei zu alten Kindern zu versuchen.

Als letztes der unblutigen Repositionsverfahren, aber nicht als schlechtestes ist das Verfahren von Mikulicz zu nennen für Kinder, die schon in den allerersten Lebensjahren in Behandlung kommen. Mikulicz erreicht die unblutige Reduction, indem er den Kopf allmählig der Pfanne dadurch gegenüberstellt, dass er die Kinder mit extendirten, abducirten und nach aussen rotirten Beinen in einem kunstreich ausgedachten Lagerungsapparat täglich einige Stunden liegen

Fig. 17.



Apparat nach Mikulicz-Hoffa zur Behandlung der angeborenen Hüftgelenksverrenkung bei kleinen Kindern.

lässt, während sie in der übrigen Tageszeit frei herumlaufen. Grosses Gewicht wird dabei auf die Kräftigung der Muskulatur gelegt.

Ich habe den Mikulicz'schen Lagerungsapparat vielfach angewendet und ihn sehr praktisch gefunden. Der einzige Nachtheil ist der, dass die Behandlung doch recht lange dauert; vor 1—1½ Jahren habe ich keine sicheren Resultate erzielt. Diesen Nachtheil kann man nun leicht vermeiden, wenn man das Verfahren von Lorenz und Mikulicz combinirt.

So gehe ich jetzt bei Kindern bis zu 2 Jahren in der Weise vor, dass ich in Narkose die Reposition nach Lorenz vornehme. Dadurch erziele ich auf einmal den Contact von Kopf und Pfanne und kann nun schon nach 14 Tagen bis 3 Wochen den Gypsverband entfernen und die Kinder in den Mikulicz'schen Apparat legen. Da jetzt der Kopf schon der Pfanne gegenübersteht, ist es aber besser, die Beine im Apparat nicht in aussen rotirter Stellung zu halten, sondern sie wegen der ja meist bestehenden Anteversion des Schenkelkopfes im Apparat nach einwärts zu rotiren. Ich habe deshalb den Mikulicz'schen Apparat so modificirt, dass man die Beine in demselben beliebig nach aussen oder innen rotiren kann. Die

Abbildung zeigt die so modificirte Lagerungsvorrichtung (Fig. 17), in welche die Kinder Tags über einige Stunden und ebenso Nachts mit extendirten, abducirten und einwärts rotirten Beinen hineingelegt werden. Sie gewöhnen sich daran bald so, dass sie die ganze Nacht hindurch im Apparat schlafen. Jeden Tag werden die Beinmuskeln, namentlich die Gesässmuskeln, massirt und durch gymnastische Uebungen gekräftigt. Ferner tragen die Kinder Tags über, wenn sie herumlaufen, das in Fig. 14 abgebildete Corsett.

Mit diesem Verfahren habe ich ausgezeichnete Erfolge gehabt, ja, wie der Befund, der Gang des Patienten und das Röntgenbild zeigen, in einigen Fällen absolute Heilungen erzielt. In anderen Fällen habe ich als Endresultat keine völlige Reposition, sondern, wie bei den Methoden von Paci, Lorenz und Schede, nur eine Transposition der Köpfe, aber ebenfalls mit gutem functionellen Endresultat erhalten.

Ueberblicken wir nunmehr noch einmal das über die unblutige Reposition Gesagte, so haben wir heutzutage durch die Methoden von Paci, Schede, Lorenz und Mikulicz die Möglichkeit, der angeborenen Hüftluxation in früher für ganz unmöglich gehaltener Weise erfolgreich beizukommen. Absolut normal können wir die Kinder bei dem bestehenden Defect der Knochen natürlich nicht machen, wir erreichen aber solche functionellen Endresultate, dass wir mit Befriedigung auf dieselben blicken können.

Welche Methode im Einzelnen anzuwenden ist, wird je nach der Individualität des Operators und des Patienten schwanken. Im Allgemeinen verwende ich die Methode von Mikulicz als die bequemste und am schnellsten zum Ziele führende bei Kindern bis zu 2 Jahren. Bei älteren Kindern mache ich die Reposition je nach dem Fall nach Schede oder Lorenz und übe dann auch die Nachbehandlung, wie sie die betreffenden Autoren angegeben haben.

Es führen jetzt also viele Wege zum Ziel, soweit dies überhaupt nach der anatomischen Beschaffenheit des betreffenden Gelenkes erreichbar ist. Bieten uns diese aber unüberwindliche Schwierigkeiten, gelingt die Reposition überhaupt nicht, oder treten Reluxationen ein, dann steht uns nunmehr noch die blutige Operation zur Verfügung, welche selbst in diesen schweren Fällen dann oft noch eine nahezu ideale Heilung zu erzielen vermag.

Der erste, der den blutigen, operativen Weg beschreibt, war Guérin. Er ging von seiner Theorie der primären Muskelretraction aus und machte deshalb die Tenotomie aller Muskeln um den Trochanter major herum. Gleichzeitig widmete er aber auch der mangelhaften Entwicklung der Pfanne seine Aufmerksamkeit, indem er durch subcutane Scarificationen den Kopf recht fest auf dem Darmbein fixiren wollte. Die Resultate, die er auf diese Weise erreichte, waren jedoch keine dauernden. Bouvier, Pravaz der Jüngere, Corridge und besonders Brodhurst wiederholten die Tenotomie Guérin's, und namentlich Brodhurst will Erfolg von dieser Operation gehabt haben.

Eine andere Operation, die mehr der Merkwürdigkeit halber angeführt werden soll, machte der berühmte Osteotomist Mayer in Würzburg. Er vollführte am gesunden Oberschenkel die Osteotomie, um so diese Extremität zu kürzen und sie gleich lang mit der anderen verkürzten zu machen.

Einen rationellen Operationsplan baute Hueter auf: er gedachte nach Freilegung und Abtragung des atrophischen Kopfes am Schenkelhalse

periostale Lappen vom Femur und Darmbein abzulösen und diese Lappen zu vereinigen. Er hat diese Operation aber nicht ausgeführt.

De Paoli und Israel nagelten resp. nähten den Schenkelkopf an dem Darmbein an, um ihm einen festen Halt zu geben, erzielten aber keine günstigen Resultate.

König wählte einen anderen Weg, indem er die Erfahrungen verwertete, die er mit der Transplantation von Knochenperiostlappen bei seinen Nasenplastiken gemacht hatte. Er will gewissermaassen eine neue knöcherne Pfanne oder eine knöcherne Hemmung gegen die Aufwärtsverschiebung des Kopfes dadurch schaffen, dass er vom Darmbein einen periostal-ostalen Lappen mit dem Meissel abschält, denselben nach unten klappt und mit der Kapsel vernäht, während eine Extensionskur vorhergeht, um den Schenkelkopf möglichst tief herabzuziehen, und auch nach der Operation noch unterhalten wird. Die Operation, die sowohl von König als von anderen Chirurgen (Gussenbauer, Schoenborn) ausgeführt wurde, hat verschiedentlich eine wesentliche Besserung ergeben, ist aber von König selbst wieder aufgegeben worden, nachdem er sich davon überzeugt hatte, dass mein Operationsverfahren bessere Resultate ergibt.

Wiederum eine andere Operation, welche bei der angeborenen Hüftgelenksverrenkung ausgeführt wurde, ist die Resection des Schenkelkopfes. Nachdem dieselbe zuerst von Rose und Reyer ausgeführt worden war, ist sie populär erst durch Margary geworden. Die Erfolge der Resection des Schenkelkopfes lassen jedoch viel zu wünschen übrig, und wird die Operation heute kaum ausgeführt werden. Ich würde auf dieselbe nur dann zurückgreifen, wenn sich in dem luxirten Gelenk coxitisches Symptome entwickeln, wie das ja gelegentlich im höheren Alter der Patienten vorkommt.

Die Operation, die heutzutage allein in Frage kommt, ist die blutige Reposition des luxirten Kopfes in die vergrösserte alte Pfanne. Ich beschreibe die Technik dieser Operation, die man am besten als Hoffa-Lorenz'sche Operationsmethode bezeichnet, in der Art und Weise, wie ich sie zur Zeit übe, und wie sie sich in so zahlreichen Fällen auf das Beste bewährt hat.

Der narkotisirte und aseptisch vorbereitete Patient liegt halb seitlich geneigt auf dem Operationstisch. Ein aseptischer Gegenzug umgreift den Damm, ein Assistent macht die Extension, indem er bei jungen Kindern am Bein zieht. Bei älteren Patienten wird die Extension mittelst der Lorenz'schen Schraube und Baumwollengurten geübt, die man um die Knöchel des Beines schlingt. Während nun auf die eine oder andere Weise am Bein langsam, aber stetig angezogen und so der Kopf in das Pfannenniveau heruntergezogen wird, wird ein Schnitt geführt, der vom vorderen oberen Rand des Trochanter major, etwa  $\frac{1}{2}$  cm von diesem entfernt beginnt und etwa 6 cm nach abwärts reicht (Fig. 18). Nach Durchtrennung der Haut wird die Fascia lata im Bereich des Längsschnittes eingeschnitten und bei älteren Kindern eventuell noch quer eingekerbt. Nach Durchtrennung der Fascia kommen sogleich die Mm. gluteus medius und minimus zum Vorschein. Mit einem stumpfen Haken werden diese beiden Muskeln kräftig nach oben gezogen. Dadurch kommt die Hüftgelenkskapsel in ihrer ganzen Ausdehnung zum Vorschein, so dass man sie jetzt bequem spalten kann.

Nunmehr erfolgt die Eröffnung des Gelenkes. Die Kapsel wird eröffnet, während man den das Bein extendirenden Assistenten

den Femur recht nach aussen rollen lässt. Dadurch spannt sich die Kapsel schön über dem Kopf an. Nun fasst man dieselbe an ihrem vorderen Ansatz am Trochanter mit einer Pincette, hebt sie in die Höhe, schneidet ein kleines Loch in dieselbe, so dass man die Knorpelfläche des Kopfes sieht, setzt in dieses Loch ein geknöpftes Messer ein und durchtrennt die vordere Kapselwand in voller Ausdehnung in der Richtung des Schenkelhalses bis zu ihrem vorderen Ansatz am Becken. Es fliesst bei dieser Kapselöffnung nicht selten mehr oder weniger reichlich Synovia aus. Dieser eine Kapselschnitt genügt in der Regel, um den Schenkelkopf aus der Kapsel heraus zu luxiren. Gelingt dies aber nicht, so spaltet man die Kapsel auch noch nach oben hin. Dies geschieht, indem man auf die Mitte des ersten noch einen zweiten senkrechten Schnitt aufsetzt. Man schneidet also die Kapsel in Form eines T ein. Zuweilen muss man die Kapsel aber auch noch nach unten hin einkerben, also einen Kreuzschnitt ausführen. Hat man so die Kapsel genügend eröffnet, so hängt der Kopf noch am Lig. teres, wenn ein solches vorhanden ist. Man schneidet dann

Fig. 18.



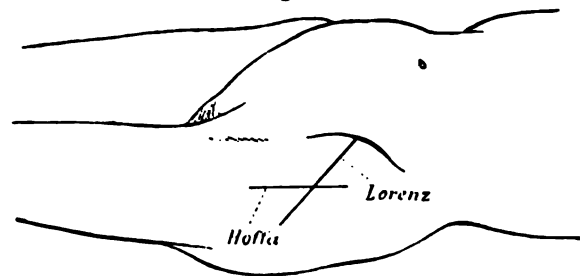

Schnittführung zur blutigen Reposition nach Lorenz und nach Hoffa.

das Ligament mit einer Scheere zuerst am Kopf ab, fasst es mit einer festen Hakenzange, zieht es kräftig an und durchtrennt dann seinen Ansatz am unteren Pfannenrand. Nun liegt der Gelenkkopf völlig bloss. Man kann ihn jetzt leicht nach der Seite schieben, so dass man mit dem Finger bequem die Pfanne untersuchen und dieselbe aushöhlen kann.

Die Bildung der neuen Pfanne ist der dritte Act der Operation. Ich benutze zur Aushöhlung der Pfanne verschiedene Grössen bajonettförmig abgebogener Löffel. Es ist ja gewiss hierbei Uebungssache, was man für Instrumente braucht. Ich habe alle die Instrumente versucht, die von anderen Collegen angegeben sind, und bin immer wieder zu meinen Löffeln übergegangen. Die Hauptsache ist, zu wissen, dass die Pfannengegend bei der angeborenen Luxation selbst bei kleinen Kindern so dick ist, dass man die Pfanne bequem tief genug aushöhlen kann, ohne eine Perforation des Beckens befürchten zu müssen. Mit den scharfen Löffeln schneidet man nun unter Führung des linken Zeigefingers das Knochenknorpelgewebe der alten Pfanne aus. Die ausgeschnittenen, runden Hohl-scheiben werden jedesmal gleich entfernt, damit sie später keine Störung bei der Wundheilung verursachen. Die neue Pfanne muss nicht nur tief, sondern auch breit genug angelegt



werden. Man muss dabei ferner darauf Rücksicht nehmen, dass ihre Ränder recht scharf, überhängend gestaltet werden. Namentlich nach oben hin soll man dem Kopf eine gute Stütze bilden. Dies ist auch sehr leicht möglich, da gerade hier die Knochen sehr dick sind. Glaubt man die neue Pfanne dem Schenkelkopf conform gebildet zu haben, so reponirt man den Schenkelkopf und sieht zu, ob derselbe in der Pfanne auch wirklich in allen Stellungen des Beines eine feste Stütze hat. Man wird dann oft genug noch finden, dass man die Pfanne nach der einen oder anderen Seite hin etwas vertiefen muss. Es ist das eine Bildhauerarbeit, die der am geschicktesten ausführen wird, der Talent zu solchen Sachen hat.

Nun folgt der letzte und wichtigste Act der Operation: Die Reposition des Schenkelkopfes. Sie ist bei jungen Kindern meist äusserst leicht auszuführen, bei älteren Patienten gelingt sie dagegen oft nur sehr schwer. Die Hindernisse, welche sich der Reposition in diesen Fällen entgegenstellen, liegen zum grössten Theil in den Weichtheilen, nur selten bildet die Gestalt des Kopfes selbst ein Hinderniss seiner Einstellung in die Pfannengrube. Die Verkürzung der Weichtheile lässt sich durch starke Extension und ausgiebige Spaltung der vorderen Kapsel beseitigen. Hier und da wird es aber auch einmal nothwendig sein, die Adductorencoullisse mit dem Tenotom einzukerben oder die Tenotomie der Sehnen in der Kniekehle zu machen. Selten setzt die Form des Kopfes selbst ein Repositionshinderniss; man muss dann den Kopf so modelliren, dass er in die Pfanne hineinpasst.

Was den Act der Reposition selbst anbetrifft, so vollzieht man denselben je nach dem vorliegenden Falle in verschiedener Weise. Man muss da probiren, wie es am besten geht. Das eine Mal genügt — namentlich bei Kindern — eine einfache Extension am Bein, und der Kopf schnappt mit hörbarem Ruck ein. Das andere Mal muss man das Bein stärker abduciren und nach einwärts rotiren. Wieder andere Male gelingt die Reposition am besten, wenn man das Bein im Hüft- und Kniegelenk beugen, dann kräftig extendiren und nach einwärts oder auswärts rotiren lässt, während man selbst einen kräftig reponirenden Druck auf den Trochanter ausübt. Ist der Kopf eingeschnappt, so wird jetzt geprüft, ob er auch in allen Stellungen der Extremität gut hält. Er darf aus seiner neuen Pfanne auch bei stärkerer Adduction und Aussenrotation nicht herausgehen; dann kann man sicher sein, dass das Resultat der Operation ein gutes sein wird. Nach gelungener Reposition tamponire ich die Wunde mit steriler Gaze aus, lege dann einen aseptischen Gazeverband und darüber einen Gypsverband an. Der extendirende Assistent hält dabei mit einer Hand das Bein in der gewünschten — meist abducirten und einwärts rotirten — Stellung, mit der anderen Hand stemmt er sich gegen das Becken, so dass Extension und Contraextension stets gut besorgt sind. Ist der Gypsverband angelegt, so lagere ich die Kinder in ein Phelps'sches Stehbett.

Der erste Verband bleibt 4—8 Tage liegen. Ich entferne dann den Tampon und ziehe die Wunde einfach mit einer Rollcompresse zusammen. Der Verband wird dann eventuell nochmals nach 8 Tagen gewechselt; 14 Tage nach dem ersten Verbandwechsel ist die Wunde jedenfalls geheilt, höchstens besteht dann noch hie und da eine ober-

flächliche, granulirende Stelle, die etwas mit Lapis touchirt oder mit Heftpflaster bedeckt wird. Ist die Wunde geheilt, so kommt als die Hauptsache die Nachbehandlung an die Reihe. Man hat dafür zu sorgen, dass sich keine Contracturen einstellen und die möglichste Entfaltung der Muskulatur des ganzen Beines, namentlich aber der Gesässmuskulatur, statthat. Neben der täglichen energischen Massage und Elektrizität werden dazu jetzt namentlich gymnastische Uebungen, vor allem Abductionsübungen, gepflegt.

Die erste Frage, die nun bei der blutigen Behandlungsmethode naturgemäss gestellt wird, ist die nach der Gefahr der Operation. Da kann ich nur wiederholt versichern, dass die Operation eine gefahrlose ist, wenn man genau die von mir gegebenen Vorschriften befolgt. Ich habe allerdings unter den 200 Fällen, die ich bisher operirte, auch sechs Todesfälle, die der Operation zur Last fallen, und auch Lorenz hat einige Kinder verloren. Allein diese Todesfälle sind das leider theure Lehrgeld gewesen, das wir zahlen mussten, um zu der heutigen Vollkommenheit der Technik zu gelangen. Von meinen letzten, mit absoluter Muskelschonung operirten Patienten habe ich keinen einzigen verloren.

Das unbedingte Erforderniss zum Gelingen der Operation ist eine tadellose Aseptik. Für ebenso wichtig halte ich es ferner, die Wunden nicht zu vernähen, sondern sie in den ersten Tagen nach der Operation durch Tamponade offen zu halten.

Was nun die Erfolge betrifft, so lässt sich darüber Folgendes sagen. Gelingt uns heute die Operation, so können wir ein Urtheil über den zu erwartenden Erfolg schon unmittelbar nach vollendeter Operation abgeben. Die Prognose hängt dann nämlich wesentlich von der mehr oder weniger erheblichen Deformirung des oberen Femurendes ab. Absolut normale Verhältnisse herzustellen, gelingt uns auch durch die bestgelungene blutige oder unblutige Operation nicht. Was wir erwarten dürfen, lässt sich leicht präcisiren. Bei einseitiger Luxation gleichen wir die Verkürzung des Beines aus, welche durch den Hochstand des Gelenkkopfes bedingt wurde, und es bleibt nur die Verkürzung zurück, welche von der Deformität des Femurs herrührt. Wir geben dem Femur wieder einen festen Halt am Becken und stellen die richtige Zugrichtung der Glutäalmuskulatur wieder her. Indem wir dann diese Muskulatur durch Massage und Gymnastik bei der Nachbehandlung kräftigen, erhalten wir functionelle Endresultate, und auf diese kommt es ja im Wesentlichen an, die man wirklich als tadellose bezeichnen darf. Die Kinder gleichen die geringe restirende Verkürzung durch Beckensenkung aus und gehen schliesslich so gut, dass der unbefangene Beobachter oft Mühe hat zu entscheiden, welches das gesunde Bein ist, und welches das operirte. Bei doppelseitiger Luxation beseitigt die Operation die entstellende Lordose, sie vermindert den watschelnden Gang auf ein Minimum, sie stellt die richtige Haltung der Beine wieder her und erzielt schliesslich eine bessere Abductionsmöglichkeit derselben.

Je früher man die Kinder operirt, um so besser werden die Endresultate. Meiner Ansicht nach ist die beste Zeit für die Operation das dritte bis etwa achte Lebensjahr. Es ist natürlich nicht ausgeschlossen, dass auch im späteren Lebensalter die Operation noch von vollem Erfolg begleitet sein kann. Man kann aber dann wegen

mit dem zunehmenden Alter stets auch zunehmenden Deformität oberen Femurendes niemals für einen vollen Erfolg garantiren. serdem aber wächst natürlich mit dem zunehmenden Alter die wierigkeit der Reposition und damit die Schwierigkeit, die Asepsis ernd zu wahren.

Wie aus der ganzen eben gegebenen Schilderung der Operation d hervorgehen wird, empfehle ich, dieselbe nur bei Kindern etwa zum zehnten Lebensjahre vorzunehmen. Je jünger man die Kinder Operation bekommt, um so leichter ist dieselbe. Im Allgemeinen l wohl das zehnte Lebensjahr die Grenze für die Ausführbarkeit Operation bilden.

Was sollen wir nun aber mit älteren Patienten machen? Bei i reichen Material, das mir zur Verfügung stand, habe ich mir diese ge oft vorgelegt, und schliesslich hat mich wieder das Studium der ologischen Anatomie dazu geführt, eine Methode für die Ope- ion älterer, doppelseitiger Verrenkungen zu finden. Ich e diese Operation, deren functionelle Resultate ganz ausgezeichnete i, indem die Lordose sich bessert und der watschelnde Gang nahe- ja oft völlig verschwindet, jetzt auch schon 12mal ausgeführt. Da- hat sich nun folgende Technik der Operation am besten bewährt. ch den seitlichen Schnitt wird das Gelenk eröffnet. Dann werden Weichtheile subperiostal vom Trochanter major abpräparirt und Kapselinsertionen vom Schenkelhals losgelöst, so dass der Kopf frei der Wunde herausluxirt werden kann. Mit einer Stichsäge trägt i nun den Schenkelkopf dicht an der Linea intertrochanterica ab. t lässt man sich den Kapseltrichter fest anspannen und durch- teidet die hintere Kapselwand in der Mitte des Trichters bis auf

Darmbein, durchtrennt ihre Anheftungsstellen an der Pfannen- andung, löst dann die Adhäsionen, die sich stets zwischen Kapsel Periost des Darmbeins finden, und extirpiert schliesslich die beiden osellappen. So schafft man auf dem Darmbein eine freie Periostfläche, en welche schliesslich die Sägefläche des Femur gegengestellt wird, em man das extendirte Bein abducirt. Nachbehandlung: Jodoform- etamponade und Streck-, resp. Gypsverband. Stehen die Patienten nach a 3 Monaten auf, so erhalten sie mein oben beschriebenes Stützcorsett.

Ich kann diese Methode, die ich als „Pseudarthrosenoperation“ eichnete, da ich eine bindegewebige Verwachsung zwischen Ober- enkelende und Becken zu erzielen suche, mit gutem Gewissen als gezeichnet empfehlen.

Für ältere einseitige Luxationen hat zuerst Kirmisson die trochantere Osteotomie angegeben. Ich habe diese Operation bisher al in der Weise ausgeführt, dass ich die schiefe Osteotomie chte, um dann durch eine energische Extension eine Verlängerung

Beines zu erzielen. So habe ich in der That Verlängerungen von und 5 cm erreicht und war auch mit den functionellen Resultaten at zufrieden.

#### Literatur.

Krönlein, Luxationen. Deutsche Chir. Lief. 26. — Hoffa, Lehrb. d. orthopäd. Chir. 8. Aufl., — Lorenz, Pathol. u. Therapie der angeborenen Hüftgelenkverrenkung. Wien 1895. — Paet, Luxacione iliaca congenita del femore. Milano 1896. — Delanglade, Lux. cong. de la Hauche, e de Paris 1896. — Schede, Verhandl. des 28. Congresses der Deutsch. Gesellsch. f. Chir. — Mi- ez, Arch. f. klin. Chir. Bd. 49. — Lorenz, Die unblutige Behandlung der Hüfterrenkungen. Berl.

*klin. Wochenschr. 1899. — Petersen, Beitrag zur unblutigen Behandlung der congenitalen Hüftverrenkungen. Deutsche Zeitschr. f. Chir. Bd. 60. — Hoffa, Die moderne Behandlung der angeborenen Hüftgelenkluxationen. München 1898. — Frits Lange, Die Behandlung der angeborenen Hüftverrenkung. Sammlung klin. Vortr., Neue Folge Nr. 240. — Paradies, Die operative Behandlung der doppelseitigen angeborenen Hüftgelenkverrenkung (Hoffa's sog. Pseudarthrosenoperation). Zeitschr. f. orthop. Chir. Bd. 4.*

## B. Verletzungen der Hüftgegend.

### Capitel 1.

#### Luxationen des Hüftgelenkes.

Die Tiefe der Pfanne, die Festigkeit der Kapsel, die Widerstandsfähigkeit der mächtigen Muskeln sowie des Schenkelhalses, die seltene Inanspruchnahme der Bewegungshemmungen bedingen eine grosse Seltenheit der Hüftgelenkluxationen, indem sie mit nur 2 Procent (Krönlein) nach denen des Schulter- und Ellenbogengelenks in der Häufigkeitsscala erst in der dritten Reihe rangiren. Ueberwiegend häufig werden kräftige Männer zwischen dem 20. und 50. Lebensjahr betroffen; doch sind Kinder, Frauen und Greise keineswegs ausgeschlossen. Die linke Seite scheint etwas häufiger betroffen zu werden als die rechte. Nach Kneer trafen von 132 frischen Luxationen 71 die linke, 59 die rechte Seite; 2 waren Doppelluxationen. Solche Doppelluxationen sind bisher überhaupt im Ganzen nur 27mal beobachtet worden (Niehaus, Kneer).

Der Gelenkkopf ist durch seine vertiefte Lage directen Gewaltwirkungen nicht zugänglich. Die Luxationen entstehen also auf indirectem Wege. Selten wirkt in dieser Weise ein einfacher Stoss gegen den Trochanter, ein Fall auf das gebeugte Knie oder auf die Füsse. Die Ursache ist vielmehr in der Regel eine gewaltsame und plötzliche Uebertreibung einer sonst physiologischen Bewegung, indem entweder der Oberschenkel gegen das Becken oder dieses gegen den Oberschenkel hingeführt wird, wie dies bei einem Sturz aus grosser Höhe, beim Ueberfahrenwerden von schweren Fuhrwerken, beim Auf- und Absteigen von Lasten auf das Hüftgelenk, beim Verschüttetwerden durch auffallende Erd- oder Steinmassen u. s. w. statthaben kann. Dabei muss stets die Hemmung der Bewegung erreicht werden und der Kopf mit seinem grössten Umfang den Pfannenrand überragen. In diesem Moment gewinnt der Schenkelhals an den Hemmungsbändern und dem überknorpelten Pfannenrand ein Hypomochlion. Dadurch wird aber der Femur zu einem zweiarmigen Hebel, dessen Lastarm der Gelenkkopf, dessen Kraftarm das Bein in seiner ganzen Länge darstellt. Während sich nun der Krafthebel nach der einen Seite bewegt, drängt der Lasthebel, d. h. der Gelenkkopf in entgegengesetzter Richtung gegen die Kapsel, sprengt diese und tritt über den Pfannenrand heraus. Der Kopf wird also aus der Pfanne herausgehoben. Nur sehr selten berührt er dabei mit einem Theil noch die Pfanne, so dass die Luxation eine unvollständige wäre. Solche werden überhaupt bezweifelt. Hat er aber die Pfanne ganz verlassen, so behält er ebenfalls selten seine primäre Stellung dicht neben der Pfanne bei, nimmt vielmehr, der forttreibenden Gewalt sowie der Schwere des Gliedes folgend, fast stets eine secundäre Stellung ein und wird dann

dieser durch die unverletzten Kapseltheile, vor allem durch das 5. ileo-femorale fixirt. Dieses gibt vermöge seiner Spannung dem luxirten Gliede in der Regel eine typische Stellung, so dass man nach Bigelow alle Luxationen, bei denen es erzeugt ist, als regelmässige bezeichnet, diesen aber die unregelmässigen regensetzt, bei denen äusserst schwere Gewalten, z. B. Maschinenletzungen auch dieses stärkste Band des Körpers zerstört haben.

Der Kopf kann nun die Pfanne hinten, vorn, oben oder unten lassen, und man unterscheidet dann nach dem Standort des Kopfes folgende Arten der Verrenkung:

1. Luxationen nach hinten (*Luxationes posticae s. retrocotyloideae*).
  - a) *Luxatio iliaca*.
  - b) *Luxatio ischiadica*.
2. Luxationen nach vorn (*Luxationes anticae s. praecotyloideae*).
  - a) *Luxatio suprapubica*: *Luxatio pubica* und *Luxatio ileopectinea*.
  - b) *Luxatio infrapubica*: *Luxatio obturatoria* und *Luxatio perinealis*.
3. Luxationen nach oben (*Luxationes supracotyloideae*).
4. Luxationen nach unten (*Luxationes infracotyloideae*).

Unstreitig die häufigsten von allen diesen Luxationen sind die 1. hinten. Folgen wir der Statistik, welche Kneer durch Vereinigung der Zusammenstellungen von Cooper, Malgaigne, Weber, Hilton, Billroth und Bruns erhielt, so waren von 210 Luxationen 160 nach hinten (= 76,02 Procent) und 49 nach vorne (= 43,4 Procent) erfolgt.

Von den Luxationen nach hinten ist wiederum die *Luxatio iliaca* häufiger als die *ischiadica* (96 : 37 Kneer). Von den beiden Unterarten der Luxationen nach vorn kommt die *Luxatio suprapubica* fast gleich häufig vor wie die *infrapubica* (19 : 20 Kneer).

Wir werden nun zunächst die oben genannten Luxationsformen einzeln besprechen und dann die seltenen Fälle verfolgen, in denen sie combinirt als sogenannte Doppelluxationen vorkommen.

#### 1. Luxationen nach hinten (*Luxationes posticae s. retrocotyloideae*).

Die Luxationen nach hinten unterscheidet man als solche auf Darmbein (*L. iliaca*) und solche auf das Sitzbein (*L. ischiadica*). Der Unterschied im Stande des Kopfes bei diesen beiden Formen ist nicht gross, aber praktisch wichtig. Immerhin lassen sich beide Arten ohne Nachtheil zusammen abhandeln.

Die Luxationen nach hinten entstehen im Allgemeinen durch Gelenkverletzungen, welche die untere Extremität in Flexions-, Adductions- und Innenrotationsstellung drängen. Ob dabei der Kopf die höhere Lage auf dem Darmbein einnimmt oder die tiefere auf dem Sitzbein, das hängt ab von dem Grade der stattgehabten Flexion und Innenrotation. Man kann sich dies am besten vergegenwärtigen, wenn man die luxirenden Gewalten selbst zu Hülfe nimmt. Diese wirken

entweder so, dass das Bein die abnorme Bewegung macht, während das Becken fixirt ist, oder sie rotiren das Becken bei fixirtem Bein.

Nehmen wir den ersteren Fall an, so haben wir wieder zwei Möglichkeiten. Einmal ist das Bein adducirt und nach innen rotirt, jedoch nur mässig flectirt. Der Patient fällt z. B. von einer bedeutenden Höhe herab und gleitet beim Auftreffen auf den Boden mit dem Fuss nach innen oder stürzt mit einwärts rotirten Beinen auf die Seite. Dann wird sich die Kraft bis auf den Schenkelkopf fortpflanzen. Dieser wird aber dadurch gegen den hinteren oberen oder seitlichen Theil der Gelenkkapsel angedrängt werden und dieselbe bei genügender Gewalt-einwirkung, hier, d. h. also hinten und oben oder bei etwas stärkerer

Fig. 19.



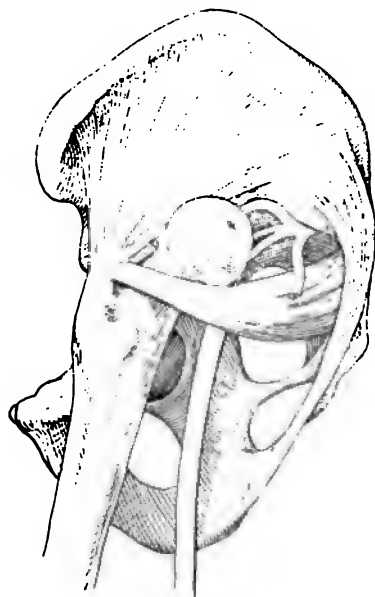

Stand des Kopfes bei Luxatio iliaca.

Fig. 20.

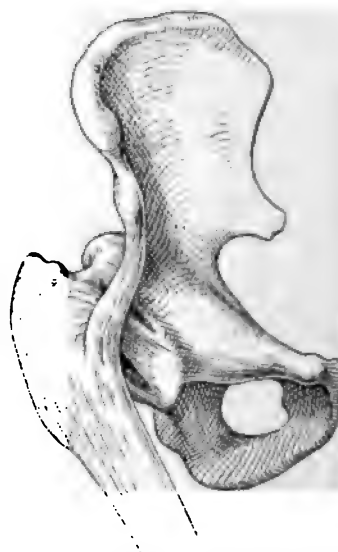

Verhalten des Y-Bandes bei Luxatio iliaca.  
(Nach Bigelow.)

Flexion auch mehr in den hinteren seitlichen Partien zerreißen und, durch sie hindurch tretend, direct auf das Darmbein gelangen (*L. iliaca directa*). Jedenfalls liegt der Kapselriss oberhalb der Sehnen der *Mm. obturatorii*, doch können diese mit der unter ihnen liegenden Kapsel gelegentlich auch zerrissen sein. Der verrenkte Kopf steht dann entweder zwischen *Obturator internus* und *Pyriformis*, dessen fleischiger Bauch gequetscht oder durchrissen ist, oder er gleitet unter dem *Pyriformis* durch, so dass nun dessen Sehne um den Schenkelhals herumzieht, während der Kopf auf dem zerrissenen oder von seiner Insertion am Schenkel abgelösten *Glutaeus minimus* aufruht und selbst von dem Rande des *Glutaeus medius* und dem *Glutaeus maximus* bedeckt ist (Fig. 19). Das *Lig. ileo-femorale* ist vorzüglich in seinem äusseren Schenkel gespannt, die vordere Kapsel intact, ebenso die untere (Fig. 20).

Der eben angenommene Mechanismus kommt nun im Ganzen



an vor. In der Regel findet vielmehr beim Zustandekommen der hinteren Luxationen eine stärkere Beugung, ja sogar eine Ueberbuchtung und eine stärkere Innenrotation statt, wobei dann sofort die Hebelwirkung zur Geltung kommt. Selten genügt schon ein solches Ausgleiten auf ebenem Boden zur Entstehung solcher Verletzungen, meistens ist eine starke Gewalt nothwendig. Dieselbe wirkt allerhäufigsten als schwere Last, welche, wie herabstürzende Erdenmassen bei Verschüttungen, dem Becken die rotirende Bewegung mittheilen, indem sie dasselbe an der der Luxation entgegengesetzten Seite anheben und es vornüber und nach der luxirten Seite hin wälzen. In ähnlicher Weise entstehen die Luxationen wohl auch bei Eisenbahnunfällen, bei denen die Reisenden aus dem Wagen herausgeschleudert werden und mit dem betreffenden Bein hängen bleiben. Hierbei ist es in der Schwere des nach vorn herausfallenden und rotirenden Körpers die Ursache der Verletzung zu suchen.

Der Mechanismus ist in allen diesen Fällen eine Hebelwirkung. Durch die starke Beugung, Adduction und Innenrotation wird der Kopf des hinteren unteren Kapselpartien gegenübergestellt, die ganze Extremität aber zu einem zweiarmigen Hebel, der sein Hypomochlion dadurch findet, dass sich der Schenkelhals auf dem vorderen oberen Innenrande aufstemmt. Je mehr nun die Gewalt den langen Hebelarm, d. h. das Bein in der gedachten Stellung weiter zu treiben sucht, so mehr muss der kurze Hebelarm, d. h. der Gelenkkopf hinten und unten gegen die Kapsel andrängen, diese schliesslich nachgibt. Der Gelenksriss liegt jetzt also an der hinteren unteren Umrandung der Pfanne. Wenn nun der Kopf ausgetreten, so bleibt er nicht hinten und unten an der Pfanne hängen, sondern nimmt dadurch, dass das Bein durch die Schwere oder den Widerstand des Patienten, besonders aber durch die fortwirkende Gewalt in stark gebeugter, rotirter Stellung herabfällt, eine andere Lage ein, indem er nach oben und oben neben der Pfanne in die Höhe rückt.

Er kommt hier zunächst auf die hintere Sitzbeinfläche zwischen dem Rand des Acetabulum und den der Ischiasura ischiadica minor zu liegen, hebt dann die Sehne des Obturator internus und der Gemelli vor sich her, diese über seine Wölbung herüber, so dass nun, während die Gelenkpfanne in der Regel zerreißen, die Sehne

des Obturator internus zwischen Kopf und Gelenkpfanne eingeklemmt wird, der Kopf aber zwischen Incisura ischiadica major und minor stehen bleibt oder sich in den unteren Theil der letzteren einstellt. Er schaut dann zwischen dem ihn nach oben deckenden Musc. pyriformis und

Fig. 21.



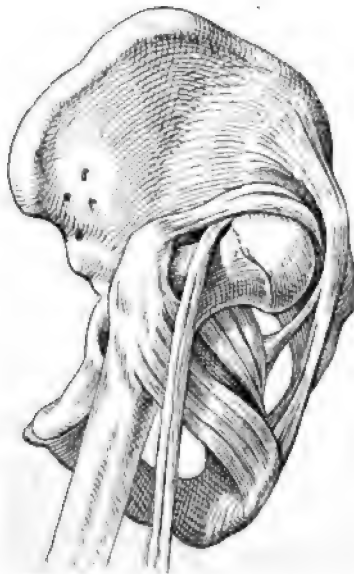

Stand des Kopfes bei Luxatio ischiadica.

dem meistens auch etwas eingerissenen Quadratus femoris wie aus einem Fenster heraus. Das ist die Lage des Kopfes bei der Luxatio ischiadica, die Bigelow wegen des eben beschriebenen Verhältnisses zur Sehne des Obturator internus auch „Luxation unter die Sehne“ genannt hat (Fig. 21).

Die Sehne des Obturator internus hindert den Kopf, noch höher empor zu steigen. Dies kann nur geschehen, wenn die Sehne zerreißt. Dies scheint allerdings ziemlich oft vorzukommen; wie wir oben bei der Statistik gezeigt haben, trifft man den Kopf häufiger höher auf dem Darmbein, wobei er jedoch fast nie eine Linie überschreitet, welche man sich von der Spina anterior inferior nach der obersten Grenze der Incisura ischiadica major gezogen denkt. Das besonders in seinem inneren Schenkel stark gespannte Y-Band und die unversehrt gebliebene hintere Kapselwand verhindern ein höheres Aufsteigen. So ist die Luxatio iliaca gleichsam auf indirectem, secundärem Wege entstanden, der Kopf aber hat dann dieselbe Stellung zu den umgebenden Muskeln, wie wir sie vorher bei der directen Luxation kennen gelernt haben, nur sind auch, wie gesagt, die Auswärtsroller zerrissen. Will man im Namen dieser Luxation zugleich ihre Entstehung mit angeben, so bezeichnet man sie auch wohl als Luxatio ileo-ischiadica.

Wir haben bisher nur die Lage des Kopfes zu seiner Umgebung berücksichtigt und müssen nun zur Ergänzung der pathologisch-anatomischen Veränderungen noch einige praktisch wichtige Details nachholen.

Beginnen wir mit der Pfanne selbst, so sind gar nicht selten an den Austrittsstellen des Kopfes Fracturen ihres Randes beobachtet worden, oder man fand auch wohl den Limbus cartilagineus von seiner knöchernen Unterlage abgelöst. Auch kommen hie und da sternförmige Fracturen des Pfannenbodens selbst zur Beobachtung.

Die Kapsel ist an den betreffenden Stellen entweder quer oder in Form eines Dreiecks von der Pfanne abgerissen, oder häufiger der Länge nach, also von der Pfanne nach dem Trochanter hin gespalten. Sehr selten befindet sich der Kapselriss an der Insertion des Schenkelhalses. Zuweilen ist die Kapsel in ihrer ganzen hinteren Ausdehnung von der Pfanne losgelöst. Ist sie in ihren lateralen Partien erhalten, so stehen diese vor dem Kopf und verlaufen dann gespannt von dem hinteren Rand der Pfanne nach dem Schenkelhals.

Niemals aber ist bei diesen regelmässigen Luxationen das Y-Band verletzt. Dadurch erklärt sich seine grosse Bedeutung für diese Luxationen, indem es ganz allein im Stande ist, den Kopf in seiner falschen Stellung zu fixiren. Bei der Luxatio ischiadica ist vorzüglich sein innerer, bei der Luxatio iliaca vorzugsweise sein äusserer Schenkel gespannt.

Das Lig. teres ist meistens zerstört, kann aber auch aus dem Grübchen am Schenkelkopf abgelöst sein oder selbst ein Stückchen seines Schenkelkopfansatzes abgerissen haben. So beschrieb Braun vor Kurzem ein Präparat, in welchem die Bruchlinie durch den Schenkelkopf von oben nach unten verlief, während das abgerissene Stück des Kopfes noch mit dem Lig. teres zusammenhing.

Der Nervus ischiadicus kann von dem Schenkelhals in die Höhe

gehoben, stark gedehnt und gequetscht, die Glutäalgefäße ebenfalls comprimirt oder zerrissen werden.

Von den von vorn her an den Oberschenkel sich ansetzenden Muskeln werden besonders der Ileopsoas, Pectineus und die Adductoren stark gespannt.

Schliesslich seien noch die Complicationen erwähnt: neben schwereren Verletzungen, wie Wirbel- und Beckenfracturen, sowie Verletzungen der Baueingeweide kommen gelegentlich auch Fracturen des Schenkelhalses und des Schenkelschaftes und sogar doppelseitige Oberschenkelluxationen vor. Diesen letzteren werden wir später noch eine ausführlichere Besprechung widmen.

Bezüglich der complicirenden Fracturen des Oberschenkels hat Kammerer (1889) bei einer sorgfältigen Literaturumschau 19 einschlägige Beobachtungen für alle Formen der Hüftluxation gefunden. In diesen 19 Fällen war 13mal der Schenkelschaft, 6mal der Schenkelhals gebrochen, 12mal hatte sich dabei der Oberschenkelbruch bei Luxation des Femur nach hinten, 2mal bei Luxation nach unten und vorn, 5mal bei Luxation nach vorn und oben ereignet.

**Symptome.** Wer sich nach dem Gesagten oder mit Zuhülfe-  
nahme eines skeletirten Beckens die Lage des Kopfes bei der Luxatio  
iliaca und ischiadica vergegenwärtigt und sich  
daran erinnert, dass bei der Luxatio iliaca der  
Kopf nie auf die eigentliche Darmbeinschaukel  
heraufrückt, dem wird es sofort begreiflich sein,  
dass die beiden Formen keine grossen Diffe-  
renzen des klinischen Bildes zeigen werden.  
In beiden Fällen steht das luxirte Bein flec-  
tirt, adducirt und nach innen rotirt und ist  
dabei verkürzt. Nur Unterschiede im Grade  
dieser falschen Stellungen kennzeichnen die  
eine oder andere Form.

Bei der Lux. iliaca (Fig. 22) stützt  
sich, wenn der Kranke aufrecht steht, das  
luxirte Bein mit dem Rande des einwärts ge-  
drehten Fusses auf die Zehen des anderen.  
Die Beugung im Hüftgelenk, die stets vor-  
handen ist, wird dabei durch Senkung der be-  
treffenden Beckenseite und Lordose der Lenden-  
wirbelsäule vollkommen compensirt, so dass  
der Fuss den Erdboden mit der Sohle berührt.  
Lässt man den Patienten die Rückenlage ein-  
nehmen, so tritt die Beugung stärker zu Tage.  
Es kreuzt nun der kranke Fuss den gesunden  
am Metatarsus.

Bei der Lux. ischiadica ist die Beu-  
gung und Innenrotation des Schenkels stärker  
ausgeprägt als bei der iliaca. Im Stehen rückt  
der kranke Fuss vor den gesunden, und es vermag der Patient kaum mit  
der Fussspitze den Erdboden zu berühren. Im Liegen kreuzt das ge-  
beugte Knie den anderen Oberschenkel und ruht mit seiner Innenseite  
auf der Vorderfläche des letzteren gleich oberhalb der Patella auf. Das

Fig. 22.

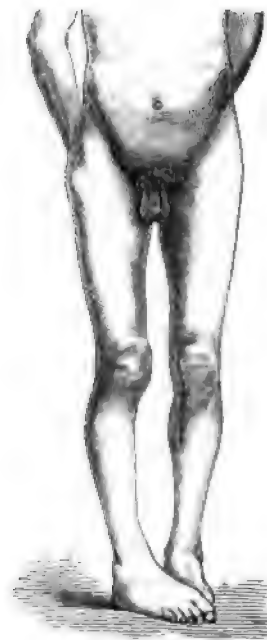

Luxatio iliaca. (Nach  
Bigelow.)

Knie ist dabei leicht gebeugt, und zwar um so stärker, je tiefer der Kopf steht.

Zu dieser charakteristischen Stellung der Extremität kommt als weiteres augenfälliges Symptom hinzu die Verkürzung derselben. Dieselbe ist eine scheinbare und eine wahre. Scheinbar dadurch, dass der Patient die Adduction durch Hebung der kranken Beckenseite zu corrigiren sucht, factisch aber wegen des jetzt höheren Standes des Kopfes am Becken, dadurch nachweisbar, dass die Spitze des Trochanter major nicht, wie normal, in der Roser-Nélaton'schen Linie steht, sondern diese Linie nach hinten und oben um 2–5 cm überragt. Die Verbindungslinien der Spina ilei anterior superior, des Trochanter major und des Tuber ischii umschliessen nun ein mit der Spitze nach hinten und oben gerichtetes Dreieck, die Messung von der Spina anterior superior zum Malleolus internus aber ergibt eine Längendifferenz zu Ungunsten der kranken Seite. Selbstverständlich ist die Verkürzung stärker bei der Luxatio iliaca als bei der ischiadica.

Ebenso auffallend wie die genannten Erscheinungen ist die Deformität der Hüftgegend. Dieselbe erscheint, da der nach innen und vorn gedrehte Trochanter major die Fascia lata spannt und nach aussen drängt, verbreitert. Bei mässig genährten Individuen erscheint das Gesäss voller und die Gesässfalte nach oben gerückt. In der Tiefe der Gesässmuskulatur vermag man den Kopf als harten kugeligen Körper zu fühlen, muss aber dazu bei Kranken mit reichlicher Fettentwicklung oft die Ausführung von Rotationsbewegungen mit dem Bein zu Hilfe nehmen, um sich zu überzeugen, dass die in der Tiefe fühlbare Geschwulst die vorgenommenen Bewegungen wirklich mitmacht. In der Leistengegend fehlt der normal vorhandene feste Widerstand in der Tiefe. Nur selten werden durch starke subcutane Blutergüsse die Contouren der Hüfte ganz verwischt.

Das Bein ist in seiner falschen Stellung fast vollständig fixirt, wie wir schon wissen, durch die Wirkung des Y-Bandes und der erhaltenen Kapseltheile. Active Bewegungen sind kaum ausführbar, passive im Sinn der Abduction und Aussenrotation vollständig unmöglich, in geringem Grade dagegen ausführbar im Sinne der Beugung und Adduction. Streckung und Abduction sind dagegen wieder nicht möglich. Bei allen stärkeren Bewegungsversuchen setzt sich diesen ein elastischer, federnder Widerstand entgegen.

Infolge der schweren Gewalteinwirkung und Erschütterung des Beckens findet man besonders im jugendlichen Alter nicht so selten eine vorübergehende Retentio urinae.

Neben diesen objectiven Symptomen treten die subjectiven ziemlich zurück. Der Kranke hat heftige Schmerzen und bei Compression des Ischiadicus ein bis in den Fuss ausstrahlendes Gefühl von Ameisenkriechen und Brennen, oder auch heftige Ischialgie.

Wir wollen nicht zu erwähnen unterlassen, dass in ganz ausserordentlich seltenen Fällen auch das Y-Band zerreißen und somit eine unregelmässige Luxation entstehen kann, bei der nunmehr das Glied seiner Schwere folgend eine nach aussen rotirte Lage annimmt.

Nach dem Gesagten ist die Diagnose der hinteren Luxationen leicht zu stellen. Verwechslungen können kaum vorkommen, obwohl

bei starker Schwellung der Hüfte einfache Contusionen des Gelenkes, sowie die seltenen mit Innenrotation des Beines einhergehenden Formen der Schenkelhalsbrüche ähnliche Erscheinungen zeigen können. Die Unterscheidungsmerkmale werden wir später kennen lernen. In allen zweifelhaften Fällen wird die Untersuchung in der Narkose die richtige Erkenntniss fördern helfen. Ob die vorliegende Verletzung in einer Luxatio iliaca oder ischiadica besteht, das wird die Stellungsanomalie der Extremität entscheiden, indem ja Beugung, Adduction und Einwärtsrollung bei der ischiadica stärker sind als bei der iliaca.

Was die Complicationen anbetrifft, so wird man einen Bruch des Pfannenrandes diagnosticiren können, wenn sich die Luxation relativ sehr leicht einrichten lässt, wenn bei der Reduction Crepitation fühlbar ist und wenn die reponirte Luxation grosse Neigung zu Recidiven zeigt.

Bei gleichzeitiger Fractur des Schenkelhalses wird man das Bein verkürzt, nach aussen rotirt, den Schenkelkopf aber unter der Glutäalmuskulatur finden — das sind aber äusserst seltene Fälle.

Die Prognose frischer, rationell behandelter, d. h. zweckmässig eingerichteter Luxationen ist im Ganzen eine günstige, indem in der Regel keine Störungen zurückbleiben, habituelle Luxationen aber ausserordentlich selten sind und nur bei gleichzeitigem Bruch des Pfannenrandes vorkommen. In den ersten 4—6 Wochen nach der Reposition besteht in der Regel noch eine gewisse Schwäche des Beines als Folge der entstandenen Muskelatrophie und der gelegentlich noch bestehenden Schmerzen. Die Erwerbsunfähigkeit eines solchen Patienten wird etwa auf 25 Procent geschätzt.

Die Luxationen veralten sehr bald, und wenn es auch einzelne Fälle gibt, in denen die Reposition noch nach Jahren gelungen sein soll, so ist im Allgemeinen eine Verrenkung schon nach wenigen Wochen nicht mehr vollständig zu heilen. Es bildet sich dann der Kopf an der falschen Stelle meist ein neues Gelenk und zwar öfters eine Nearthrose der vollkommensten Art. Trotzdem aber bildet die Verkürzung und Einwärtsrollung des Beines ein grosses Hinderniss beim Gehen, so dass die Kranken sich stets der Krücken bedienen müssen. Nur ausnahmsweise wird mit der Zeit infolge der ständigen Belastung des Beines die Einwärtsrollung geringer. Aber auch dann vermögen sich die Patienten nur unter stärkerem Hinken und unter baldiger Ermüdung fortzubewegen. Das kranke Bein wird dabei stets auch mehr oder weniger hochgradig atrophisch, und ausserdem kommt es zuweilen vor, dass neuralgische Schmerzen durch Druck des luxirten Kopfes auf den Nervus ischiadicus den Patienten dauernd belästigen. Die alte Pfanne füllt sich mit Bindegewebe aus und obliterirt mit der Zeit vollständig. v. Volkmann fand bei einer 2 Monate alten Luxation einen Muskelstreifen über die alte Pfanne ausgespannt, dessen obere Schichten fibrös indurirt waren, Mac Cormac die alte Pfanne ganz von Bindegewebe angefüllt. Quénu fand an der falschen Stelle des Kopfes eine neue Pfanne und Kapsel von knorpelig bindegewebiger Consistenz, Nicoladoni eine neue starke, derbe Kapsel und eine mit faserknorpelartiger Masse überzogene Pfanne, Niehaus eine fast ganz verknöcherte neue Kapsel. Interessant ist der von Rudolf Volk-

mann erhobene und experimentell begründete Befund einer vollständigen Neubildung des Lig. teres. Der Schenkelkopf verliert seine normale Gestalt. Er schleift sich dort ab, wo er mit der neuen Pfanne articulirt, und bösst an den anderen Stellen seinen Knorpelüberzug ein.

Solche üblen Folgen, wie man sie als acute Vereiterungen und Verjauchungen der Gelenke nach gewaltsamen und rohen Repositionsversuchen in früheren Jahren vorkommen sah, sind heutzutage wohl kaum mehr zu befürchten. Die Kenntniss der Aetiologie und der Anatomie der besprochenen Luxationen ist heutzutage so weit vorgeschritten, dass wir die Einrichtung derselben nicht mehr wie unsere Vorfahren zu fürchten haben. Geht man sachgemäss vor, so wird die Reposition in der Regel ohne Schwierigkeiten gelingen. Es gibt nun aber eine, glücklicherweise sehr geringe Anzahl von Fällen, in denen selbst das rationellste Verfahren im Stiche lässt. Das sind die Verletzungen, in welchen ein unüberwindliches Repositionshinderniss vorliegt.

Als solche hat man bisher kennen gelernt: zunächst Knochenstücke, welche sich in die Pfanne einlagern. So kann das Lig. teres ein Stück vom Kopf losgerissen haben und mit diesem in der Pfanne liegen, oder es kann ein Segment des Pfannenrandes abgebrochen sein und sich jedesmal vor dem Femurkopfe in die Pfanne hineinschieben, wenn man den ersteren einzurenken versucht, oder es kann ein Stück des Trochanter, das mit der Kapsel abgerissen und an dieser hängen geblieben war, sich zwischen Kopf und Pfanne einklemmen. In gleicher Weise kann auch gelegentlich ein Stück des Limbus cartilagineus von seinem knöchernen Ansatz losgelöst und zwischen Kopf und Pfanne interponirt werden.

Weiterhin kommen die Muskeln in Betracht. Man hat auch hier wieder eine knopflochartige Umschliessung des Kopfes durch die kleinen Auswärtsroller beschuldigt. Eine solche kann wohl statthaben, wie die Sectionen zeigten, allein es ist kaum anzunehmen, dass rationelles Vorgehen dies Hinderniss nicht beseitigen sollte.

Dies kann man nicht sagen von den zuweilen durch den Kapselriss gesetzten Momenten. Es kommen hier zweierlei Verhältnisse in Betracht. Einmal kann derselbe, wie das Gellé unzweifelhaft nachgewiesen hat, zu eng sein, so dass der Kopf die Kapsel jedesmal vor sich herstülpt. Zweitens aber kann ein abgerissener Lappen der Kapsel sich in die Pfanne hineinlegen und so eine absolute Irreponibilität bewirken.

Therapie. Die Reposition der Hüftgelenksluxationen wird, da sie eine schmerzhaft Operation ist, und da mächtige Muskelmassen zu entspannen sind, am besten in der Narkose vollzogen. Nothwendig ist dann weiter eine genügende Fixation des Beckens. Man kann diese auf zweierlei Weise erreichen. Entweder lässt man das Becken des auf dem Rücken liegenden Patienten durch die auf beide Spinae ilei ant. sup. gelegten Hände eines Assistenten fest gegen die Unterlage drücken, die unnachgiebig sein muss, oder man bedient sich noch zweckmässiger des Gersuny'schen Verfahrens. Dieses besteht darin, dass man durch einen Assistenten das gesunde Bein des Patienten ad maximum im Hüft- und Kniegelenk beugen und derart



fixiren lässt, dass das Knie fest gegen die Brust gedrückt wird. Der Operateur selbst fasst nun das im Kniegelenk gebeugte luxirte Bein derart, dass seine eine Hand auf das Knie, die andere an die Knöchel zu liegen kommt (Fig. 23). Die Reposition selbst geschieht nun ohne jede rohe Gewalt und zwar durch Methoden, welche durch das Studium der Aetiologie und der pathologisch-anatomischen Charaktere gewonnen wurden und als anatomisch-physiologische Verfahren bezeichnet werden können.

Es sind nur zwei Methoden, welche auf diesen Namen Anspruch machen können. Wir führen daher auch nur diese beiden hier an. Es sind 1. die Methode der Manipulation, die von Roser, Busch, Bigelow und Kocher angegeben wurde, und die wir nach Kocher

Fig. 23.



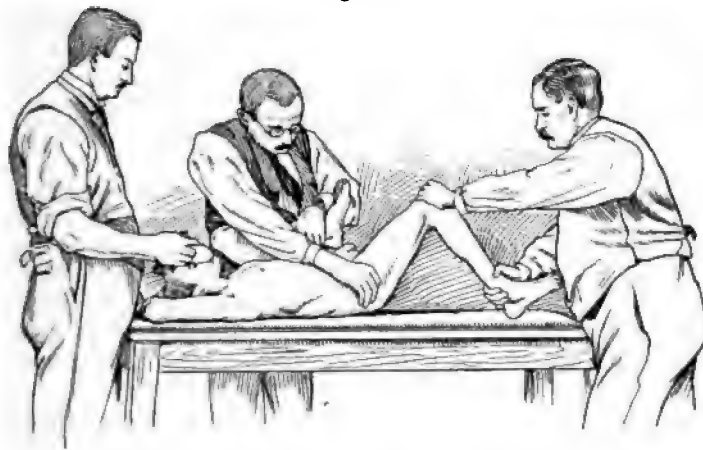

Fixation des Beckens zur Reposition einer Luxatio iliaca.

anführen, und 2. die auch von anderen Autoren angewendete, aber ganz besonders von Middeldorpf empfohlene Hebelmethode.

1. Die Kocher'sche Methode der Manipulation besteht darin, dass man das luxirte Bein zunächst noch stärker einwärts rotirt, als es schon steht, dann bis zum rechten Winkel flectirt, an dem flectirten Bein einen directen Zug nach oben in der Richtung des gebeugten Schenkels ausführt, es nun nach auswärts rotirt, und schliesslich streckt.

Sehen wir zu, wozu die einzelnen Bewegungen nützen sollen, so wird durch die zuerst ausgeführte Einwärtsrotation eine Erschlaffung der Kapsel und des Y-Bandes herbeigeführt und der Kopf von der Hinterfläche des Beckens abgehoben, also mobil gemacht. Die nachfolgende Flexion bis zum rechten Winkel bewirkt ein Herabgleiten des Kopfes hinter den unversehrten Kapseltheilen nach unten, so dass er nunmehr dem Kapselriss wieder gegenübersteht. Sie wird ohne jede Gewaltanwendung gemacht, die bestehende einwärts rotirte und adducirte Stellung des Beines also dabei beibehalten. Vor gewaltsamer Flexion muss man sich hüten, denn sonst kann es passiren, dass der Kopf um die untere Umrandung der Pfanne nach vorn gleitet und nun eine Luxation nach vorn und zwar auf das Foramen obturatorium

entsteht. Bei der folgenden Bewegung, d. h. dem Zug nach oben, soll das Y-Band, die Kapsel und namentlich der hintere Umfang derselben wieder angespannt und der Kopf auf die Höhe des Pfannenrandes emporgehoben werden, während ihn die Aussenrotation um den durch Spannung des Y-Bandes fixirten Trochanter nach innen in die Pfanne hineindreht und die schliessliche Streckung ihn parallel neben das andere Bein hinlegt.

2. Die Middeldorpf'sche Hebelmethode reponirt den Kopf durch starke Flexion, Abduction und Auswärtsrollung der Extremität. Die starke Flexion hebt den Kopf wieder vom Becken ab und stellt

Fig. 24.



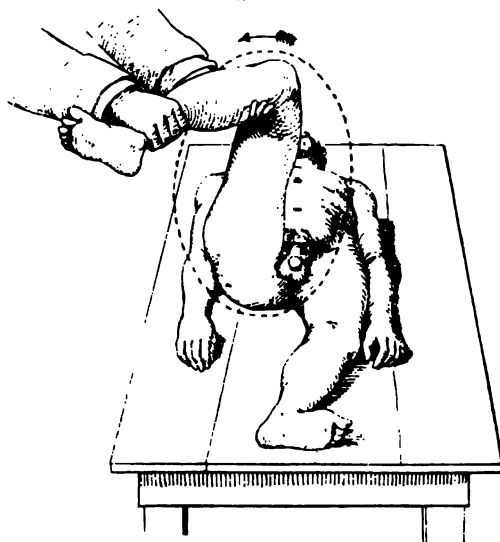

Middeldorpf's Hebelmethode.

ihn dem Kapselriss gegenüber, die Abduction spannt den äusseren Schenkel des Lig. ileo-femorale, gestattet dadurch dem Schenkelhals oder dem Trochanter, sich am Rande der Pfanne anzustemmen und so ein Hypomochlion zu bilden, um welches nun die jetzt folgende Aussenrotation den Kopf in die Pfanne hineinhebelt. Schliesslich werden auch wieder durch Streckung der Extremität beide Beine parallel gelegt (Fig. 24).

Das Einschnappen des Gelenkkopfes verräth sich bei beiden Methoden durch das charakteristische Geräusch und dadurch, dass das Glied wieder nach allen Richtungen hin bewegt werden

kann. Der Anfänger muss sorgfältig darauf achten, dass er nicht eine Luxatio obturatoria erzeugt, sondern wirklich die Reposition besorgt hat.

Beide Methoden sind gleich gut und praktisch. Die letztere empfiehlt sich namentlich auch für nicht ganz frische Verletzungen. Man muss dann aber ja recht vorsichtig zu Werke gehen, da man sonst bei der Abduction und Aussenrotation, besonders bei älteren Leuten, den Schenkelhals brechen kann. Das ist schon den besten Chirurgen passirt. Man kann dies nur dadurch vermeiden, dass man alle Bewegungen langsam und stetig, aber ja nicht ruckweise vornimmt.

Gelingt die Reposition auf keine Weise, und muss man annehmen, dass eines der vorhergenannten, von aussen unüberwindlichen Repositionshindernisse vorliegt, so muss man auf die Einrichtung verzichten, wenn man nicht unter aseptischen Cautelen die Arthrotomie und Entfernung der Hindernisse mit dem Messer vornehmen will, wie das v. Volkmann bereits mit Erfolg gethan hat.

In Fällen von Complication der frischen Luxation mit Schenkelhalsbruch, Diaphysenfractur des Femur, wird die Reposition versucht werden

müssen, eventuell nach aseptischer Blosslegung des Hüftgelenkes. Zeigt sich dann bei Brüchen des Schenkelhalses, dass eine Reposition des Kopfes unmöglich ist, so kann der geübte Aseptiker die primäre Resection ausführen, die Oberschenkeldiaphyse der Pfanne gegenüberstellen und in Abductionsstellung der Extremität einen Heftpflastergewichtsextensionsverband anlegen. Der weniger Geübte aber wird von vornherein die Fractur in möglichst günstiger Stellung zu heilen und dann eine ausgiebige Nearthrose zu erzielen versuchen.

Bei veralteten Luxationen kann man, nachdem durch einleitende Rotationsbewegungen die Adhäsionen möglichst gesprengt sind, die Reposition durch die Hebelmethode versuchen. Gelingt man nicht zum Ziel, so kann man mehrere Wege beschreiten. Am rationellsten ist es, nach ausgiebigster offener Durchschneidung aller verkürzten Weichtheile, nach gründlicher Entfernung aller sich interponirenden Bandmassen, nach Freilegung und Ausräumung der alten Pfanne die blutige Reposition des Schenkelkopfes zu versuchen. Dieselbe ist nun schon in einer ganzen Anzahl von Fällen mit gutem Resultat ausgeführt worden, wie man aus den Arbeiten von R. Volkmann, Drehmann und Endlich ersehen kann.

Ein anderer Weg ist der, dass man zunächst eine möglichst günstige Nearthrose zu erzielen sucht, um dann die Osteotomia subtrochanterica zu machen und dem Bein die richtige Stellung zu geben. Als Methode der Osteotomie würde sich die schiefe Osteotomie (Hoffa) am meisten empfehlen, weil man bei Zuhülfenahme dieser Methode nicht nur die falsche Stellung des Beines ausgleichen, sondern gleichzeitig auch die Verkürzung um ein gutes Theil beseitigen kann.

Für hartnäckigere Fälle bleibt dann die Resection des Femurkopfes ein letztes Hilfsmittel. Diese ist bisher nach Kirn, Bloch und Ostermayer schon 18mal ausgeführt worden, mit 13 Heilungen und theilweise ausgezeichneten functionellen Resultaten.

Sollte einem das Unglück passiren, bei Repositionsversuchen alter Luxationen den Schenkelhals zu brechen, so würde man bei extracapsulärer Fractur einen Extensionsverband anlegen müssen, um wieder eine Heilung in guter Stellung zu erzielen. Bei intracapsulärer Fractur aber, bei der, wie die Erfahrung gelehrt hat, der Kopf wegen seiner schlechten Ernährung leicht nekrotisch wird, würde die Resection des Kopfes indicirt sein.

Die Nachbehandlung der reponirten Luxation besteht zunächst darin, dass man auf die Hüfte eine Eisblase auflegt, den Patienten ruhig zu Bett legt und das Gelenk dann für einige Zeit feststellt. Bei nicht complicirten Luxationen genügt eine Ruhigstellung für 2 bis 3 Wochen. Sobald aber ein Bruch des Pfannenrandes vorhanden ist, muss die Fixation bis auf 6 Wochen ausgedehnt werden, da sonst zu leicht Recidive der Luxation entstehen. Hat der Patient seine ersten Gehversuche gemacht, so muss nun die Massage der Muskulatur, die Anwendung der Elektrizität und eine vorsichtige Gymnastik folgen.

## 2. Luxationen nach vorne (Luxationes anticae oder praecotyloideae).

Während die Luxationen nach hinten durch Gewalten entstehen, welche das Bein flectiren, adduciren und nach innen rotiren, werden

die Verrenkungen nach vorne durch solche erzeugt, die das flectirte oder gestreckte Bein abduciren und nach aussen rotiren. Auch hier kann entweder das Becken oder das Bein die abnorme Bewegung ausführen.

Der Kopf tritt dabei aus einem Kapselriss heraus, der entweder in der vorderen oberen oder vorderen unteren Umrandung der Pfanne liegt. Im ersteren Falle erfolgt die Luxation nach vorne oben auf das Schambein (L. suprapubica), im anderen nach vorne unten unter das Schambein (L. infrapubica).

#### a) Luxationes suprapubicae.

Die Veranlassung zu den Verrenkungen auf das Schambein kann eine Gewalt sein, welche den Oberschenkel von hinten her trifft und den Kopf direct vorn aus der Kapsel treibt. Dies kommt jedoch nur sehr selten vor. In der Regel handelt es sich um eine gewaltsame Rückwärtsbeugung des Rumpfes, während die Patienten mit abducirten und auswärts rotirten Beinen dastehen. So ereignen sie sich z. B. bei Kindern, welche beim Schaukeln ihrer Gespielen selbst derart von der Schaukel gestossen werden, dass ihr Oberkörper hintenüber fällt. In ähnlicher Weise werden Erwachsene betroffen, indem ihnen eine schwere Last, bei Verschüttungen z. B. die herabstürzenden Erd- oder

Steinmassen auf die Brust fällt und dieselbe nach rückwärts treibt. Andere Male wird die Luxation dadurch erzeugt, dass die Patienten in den Speichen von Rädern hängen bleiben, der Wagen aber weiter fährt, oder dadurch, dass der Körper beim Ringen hintenüber gelegt wird, oder die Leute beim Gehen oder Laufen mit dem Fuss in einer Spalte oder Unebenheit des Bodens hängen bleiben, in demselben Moment aber ihren Körper rückwärts beugen, um sich vor dem Falle zu schützen.

In allen diesen Fällen handelt es sich wieder um eine Hebelwirkung. Der Schenkelhals stemmt sich auf den zum Hyponochlion werdenden hinteren unteren Rand der Pfanne. Der Kopf als Hebelarm der Last wird gegen die vordere obere Kapselwand gedrängt und reisst sie hier, wo sie schon an und für sich schwach gewebt ist, vor und nach innen von dem Lig. ileo-femorale entzwei.

Der ausgetretene Kopf gelangt auf das Schambein und kann nun auf demselben verschiedene Stellungen einnehmen.

Am häufigsten bleibt er auf dem Tuberculum ileo-pectineum, also nach innen von der Spina anterior inferior stehen an der Stelle, an der sich das Darmbein mit dem horizontalen Aste des Schambeines verbindet (Eminentia ileo-pectinea). Wenn er ein klein wenig nach aussen, ziemlich

Fig. 25.



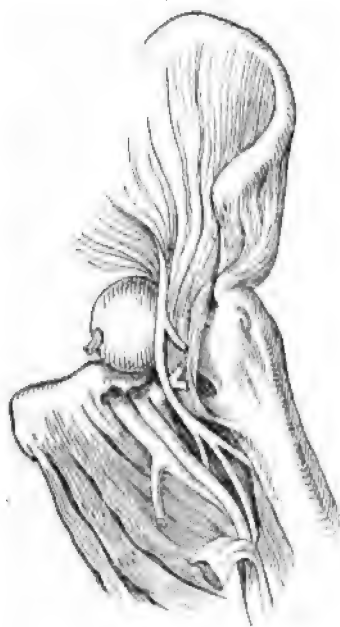

Luxatio suprapubica.

dicht unter dieser Spina angetroffen wird, so spricht man wohl auch von einer L. subspino. Machte er mehr in der Mitte des Schambeines oder noch mehr nach innen am Tuberculum pubicum Halt, so liegt die Luxatio pubica vor.

Was nun die pathologisch-anatomischen Charaktere dieser Luxationen betrifft (Fig. 25), so wird der auf dem Schambein liegende Kopf auf seine Unterlage fest aufgedrückt durch den über seine Wölbung oder häufiger über seinen Hals gespannt verlaufenden M. ileopsoas und die ebenfalls gespannte Fascia lata. Der Kopf selbst drückt etwa gegen die Gegend der Leiste, in der die Spermaticalgefässe in den

Fig. 26.



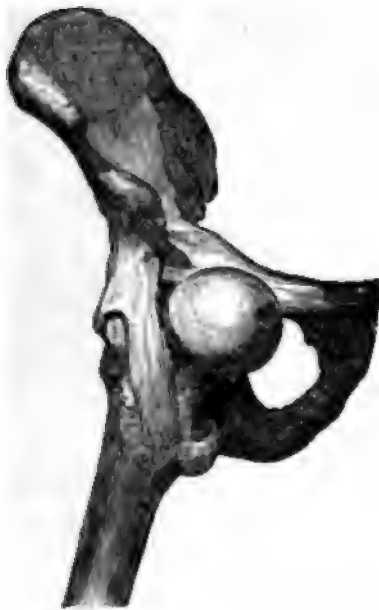

Fig. 27.



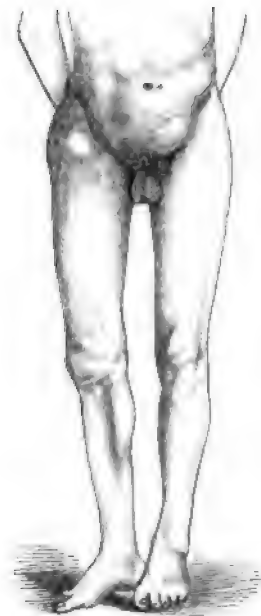

Luxation auf das Schambein. (Nach Bigelow.)

inneren Leistenring eintreten. Der Trochanter major steht in der Hüftpfanne. Lauenstein machte die Section eines Falles, in dem der Trochanter major durch Muskelzug abgerissen war. In diesem Falle hatte der Schenkelhals eine Stütze an dem oberen Pfannenrande gefunden. Die Kapsel reisst entweder dicht am Schenkelhals, wobei dann der am Pfannenrande hängenbleibende Theil sich lappenförmig in die Pfanne hineinschlägt, oder sie ist in der Hälfte ihres vorderen Umfangs in der Nähe der Pfanneninsertion abgerissen, so dass der Schenkelhals zwischen dem Kapselrande und dem Limbus cartilagineus wie in einem Knopfloch festgehalten wird. Das Y-Band ist erhalten, der innere Schenkel weniger gespannt als der äussere, dessen Ansatz mit dem Trochanter major nach hinten gegen die Pfanne weicht (Fig. 26). Der N. cruralis verläuft über dem Schenkelhals. Die Femoralgefässe sind nach innen gegen die Symphyse verschoben. Die dem Kopf zunächst liegende Arterie kann dabei zwischen Kopf und

Os pubis eine Compression erfahren. Nur selten verlaufen die grossen Gefässe über die Wölbung des Kopfes selbst. Sie sind dann natürlich hochgradig gedehnt. Von den umgebenden Muskeln ist der Pectineus gewöhnlich seitlich zerrissen oder gegen die Symphyse hingebogen, die drei Glutäen erschlafft, ihre Insertionen mit dem Trochanter nach innen gezogen. Die Auswärtsroller sind sammt der hinteren Kapsel ebenfalls nach innen dislocirt, werden vom Trochanter in die Pfanne hineingedrückt, und sind dabei aufs äusserste gedehnt oder auch wohl, mit Ausnahme des Obturator externus, zerrissen.

Die Symptome dieser Luxationen sind prägnant (Fig. 27). Das Bein steht im Allgemeinen gestreckt, abducirt und nach aussen rotirt. Die Abduction ist am geringsten ausgesprochen bei der Luxatio ileo-pectinea. Hier steht das Bein fast parallel dem anderen. Je mehr sich der Kopf der Mittellinie nähert, um so ausgesprochener wird die Abductionsstellung, und um so mehr muss sich das Bein in leichte Beugestellung begeben. Wenn diese Beugestellung nicht sofort in die Augen tritt, so liegt die Schuld daran, dass sie durch Beckenneigung corrigirt wird. Stets ist eine reelle Verkürzung vorhanden, da der Kopf höher steht als die Pfanne. Trotzdem kann das Bein infolge der vorhandenen Abductionsstellung scheinbar verlängert sein. Unter dem Poupert'schen Band sieht man in der Leistengegend, bald mehr gegen die Spina anterior inferior, bald mehr gegen das Tuberculum pubis zu eine kugelige Vortreibung, die sich bei Rotationen des Beines als der Schenkelkopf erweist. Am inneren Rande dieser Geschwulst pulsirt die Art. femoralis. Sie liegt auch wohl etwas auf der Wölbung der Geschwulst selbst und gibt sich dem palpirenden Finger durch ein deutlich schwirrendes Geräusch zu erkennen. Das Bein ist in der falschen Stellung derart fixirt, dass active Bewegungen ganz unmöglich, passive aber wegen der Spannung der hinteren unverletzten Kapsel und des inneren Schenkels des Y-Bandes nur im Sinne der Abduction und Auswärtsrollung ein wenig, gar nicht im Sinne der Beugung, Adduction und Einwärtsdrehung ausführbar sind. Die Patienten vermögen sich zuweilen noch auf das luxirte Bein zu stützen und zu gehen, wahrscheinlich deshalb, weil sich der Schenkelhals gegen das unverletzte Lig. ileo-femorale anstemmt und der Kopf vielleicht auch eine Stütze an dem vorderen unteren Darmbeinstachel erlangt. Durch die Dehnung des N. cruralis werden nicht selten heftige in das Bein ausstrahlende Schmerzen oder doch wenigstens dort das Gefühl des Taubseins und Eingenommenseins angegeben. Gelegentlich findet man auch bei diesen Luxationen Harnverhaltung. Die Glutäalgegend ist abgeflacht und die Glutäalfalte verstrichen. Der normale Trochantervorsprung fehlt.

Die eigentliche Verrenkung auf das Schambein könnte verwechselt werden mit einem Schenkelhalsbruch. Eine solche Täuschung kann jedoch nicht stattfinden, wenn man die nachfolgenden differentialdiagnostischen Tabellen vergleicht.

Die Prognose ist relativ die beste von allen Hüftgelenkluxationen. Es können jedoch noch längere Zeit nach geschehener Reposition neuralgische Schmerzen im Cruralis zurückbleiben. Aber auch

bei nicht reponirten Luxationen kann sich die Gehfähigkeit wieder herstellen, indem sich auf dem Schambein eine gute Nearthrose entwickelt oder der Kopf eine gute Stütze gegen den unteren Darmbeinstachel findet. Die Flexion im Hüft- und Kniegelenk ist allerdings entweder aufgehoben oder vermindert, indem ja jetzt auch die vom Tuber ischii entspringenden Beuger des Unterschenkels nicht mehr normal fungiren können.

Zur Therapie empfiehlt sich die Reposition wieder nach einer der zwei folgenden Methoden:

1. Methode der Manipulation (Kocher), bestehend in Hyperextension, Flexion unter gleichzeitigem Druck auf den Schenkelkopf und Rotation nach innen. Die Hyperextension in der vielleicht noch etwas verstärkten Auswärtsrotation und Abduction des Beines be-

Fig. 28.



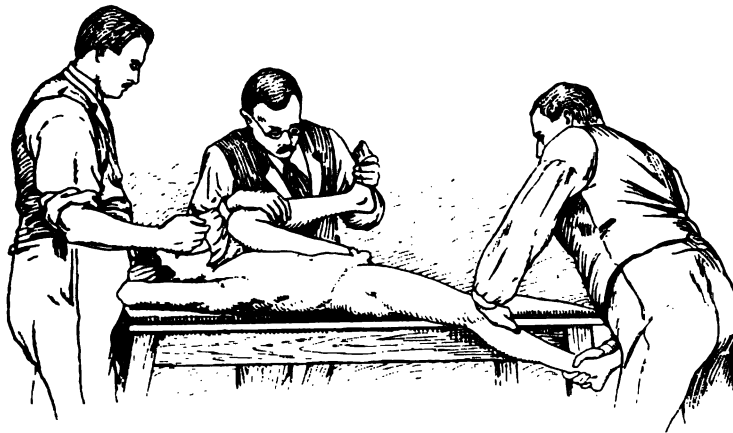

Einrichtung einer Luxation nach vorn.

zweckt eine Abhebelung des Kopfes vom Schambein. Der Femur bildet dabei einen doppelten Hebel, dessen langer Arm durch den Schaft, dessen kurzer durch den Hals und Kopf dargestellt wird, während als Stützpunkt der durch die Kapselreste fixirte Trochanter dient. Ist der Kopf flott geworden, so wird der Schenkelkopf mit der Hand gegen die Pfanne hingedrückt, damit er bei der jetzt zur Erschlaffung des Lig. ileo-femorale nothwendigen Beugung nicht wieder nach aufwärts gleitet. Die Beugung selbst geschieht bis zum rechten Winkel. Dabei wird der hintere untere Kapselring angespannt und um diesen dann durch die Einwärtsrotation der Kopf in die Pfanne gedreht.

2. Middeldorpf's Hebelmethode besteht in Hyperextension, starker Flexion, Adduction und Rotation nach innen. Die Hyperextension hat den nämlichen Zweck, wie bei der vorigen Methode. Das Bein wird jetzt aber viel stärker flectirt, möglichst so stark, dass ein spitzer Winkel entsteht. Der Kopf gleitet dabei auf der schiefen Ebene des oberen Pfannenrandes nach abwärts. Die nachfolgende Adduction bringt ihn nun so an die Pfanne, dass sich der Schenkelhals auf

den Pfannenrand aufstemmt. Um diesen festen Punkt wird dann schliesslich durch die Innenrotation der Kopf in die Pfanne hineingehebelt.

Bei der Ausführung beider Methoden liegt der Patient auf dem Tischrand, damit die Hyperextension ohne Behinderung ausgeführt werden kann (Fig. 28). Im Uebrigen gilt dasselbe wie bei den Luxationen nach hinten.

#### b) Luxationes infrapubicae.

Diejenige Bewegung, welche zur Entstehung einer Luxation unter das Schambein hauptsächlich nothwendig ist, ist eine Abduction, erst in zweiter Linie eine Auswärtsrollung des Beines. Steht das Bein in einer solchen abducirten und nach auswärts rotirten Stellung, so kann schon ein einfacher Stoss von aussen genügen, um den Kopf über den vorderen Rand der Pfanne hinüber zu treiben. In der Regel kommt allerdings nicht eine solche directe Gewalt in Betracht, sondern eine stärkere Flexion, so dass dann wieder die Hebelwirkung im Spiele ist. Der Schenkelkopf stemmt sich nämlich infolge dieser Abduction, Aussenrotation und Flexion, indem sich am oberen äusseren Rande des Acetabulums ein Hypomochlion bildet, gegen die vordere untere Kapselpartie an, zersprengt dieselbe hier und tritt nun direct auf das Foramen obturatorium (Lux. obturatoria). War die Flexion eine bedeutende, so kann er auch wohl noch tiefer nach unten gegen den aufsteigenden Sitzbeinast zu stehen kommen und im Perineum erscheinen. Wir haben dann die Abart der Lux. obturatoria, die als Lux. perinealis bezeichnet wird. Wenn in dem Moment, in welchem bei stark flectirtem Bein der Schenkelkopf tief unten an der prominirenden Kante des Os ischii steht, die Gewalt nicht eine abducirende und aussenrotirende Wirkung hat, sondern die Rotation nach innen erfolgt, so kann der Kopf an dem unteren Pfannenrand nach hinten rutschen und eine Lux. ischiadica entstehen. Umgekehrt sahen wir ja schon, dass zuweilen bei der Reposition einer solchen Luxation nach hinten eine secundäre Lux. obturatoria entstehen kann, indem bei sehr starker Flexion der Kopf nach vorn rutscht.

Die veranlassenden Ursachen nun sind mannigfacher Art. Es werden angegeben Verschüttungen, bei denen die Patienten in gebückter Stellung und mit abducirten Schenkeln von den Erdmassen am Rücken getroffen wurden, Fall von der Höhe auf die gespreizten Beine, Eingeklemmtwerden des Beines zwischen Balken und Umfallen des Körpers nach der Seite, Fall vom Pferd und Hängenbleiben in den Steigbügeln u. s. w.

Der ausgetretene Gelenkkopf (Fig. 29) steht mehr oder weniger hoch auf dem Foramen obturatorium, in der Regel in dessen unterem Abschnitt, so dass er etwa die Hälfte oder 2 Drittel der Membrana obturatoria deckt. Er kann dabei eine starke Compression der Vasa obturatoria und des Nervus obturatorius ausüben. Der Musculus obturator externus liegt zuweilen unter dem Kopf, häufiger aber verläuft er zugleich mit dem Adductor longus und brevis stark gespannt, mitunter sogar eingerissen über demselben. Nach unten stützt sich der Kopf auf den oberen Theil des Adductor magnus. Der Trochanter major liegt mit seiner hinteren Fläche gerade in der Pfanne und hat

an ihm ansetzenden Glutäen ebenfalls stark nach innen gezogen. Die Kapsel ist vorn unten in wechselndem Umfang zerrissen. Die vordere obere Peripherie ist stets erhalten, spannt sich über den Schenkelhals hinüber und verhindert, dass der Kopf höher steigt, die Luxation also zu einer suprapubica würde. Dieser vordere obere Kapselumfang ist es auch, welcher in Gemeinschaft mit dem Lig. ileo-femorale die typische Stellung der Extremität erhält. Der hintere Umfang der Kapsel ist nicht gedehnt. Das Y-Band ist stark gespannt (Fig. 29). Der innere Schenkel rotirt den Femur nach aussen. Nur selten ist

Fig. 29.



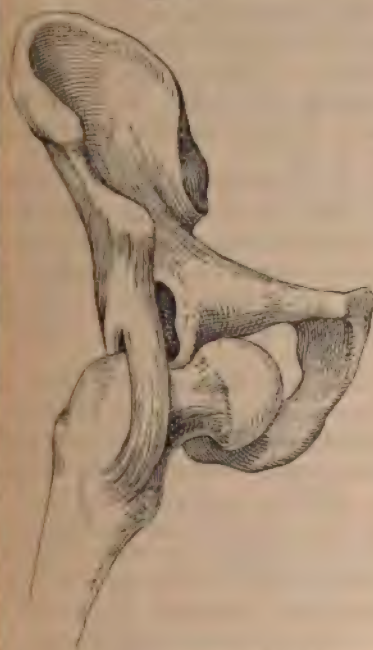

Fig. 30.



Luxation in das Foramen ovale. (Nach Bigelow.)

dieser innere Theil eingerissen. Dann nimmt natürlich die Auswärts-  
rollung ab.

Bei der Lux. perinealis ist der Kapselriss im Allgemeinen ausge-  
dehnter. Bei einer von Bigelow ausgeführten Section war dazu auch  
noch der äussere Schenkel des Y-Bandes abgerissen. Die Femoral-  
gefässe verlaufen mit dem Nerv. cruralis vorn über dem Schenkelhals,  
während zwischen ihnen und dem Knochen der Pectineus und Adductor  
brevis herziehen.

Symptome. Die charakteristischen Erscheinungen der Lux.  
obturatoria sind mässige Flexion (ca. 35°), Abduction und Aus-  
wärtsrollung im Hüftgelenk und Verkürzung der Extremität (Fig. 30).  
Diese Stellungsanomalien treten besonders bei Rückenlage des Patienten  
ein, nachdem man das Becken richtig gestellt hat. Dann ist das Bein  
abducirt, im Hüft- und Kniegelenk gebeugt, ruht dabei auf seinem

äusseren Fussrand auf, schaut mit der Innenfläche des Knies nach vorn und ist messbar um einige Centimeter verkürzt. Betrachtet man den stehenden Patienten, so gestalten sich die Verhältnisse etwas anders. Die Flexion ist dann wenig ausgesprochen, da der Patient seine Wirbelsäule lordotisch krümmt und das Becken nach vorn neigt. Gleichzeitig senkt er dasselbe aber auch und gleicht damit die Abduction aus, indem er beide Beine parallel zu stellen sucht. Dies hat dann eine scheinbare Verlängerung der Extremität zur Folge.

Eine solche Verlängerung der Extremität existirt aber in Wirklichkeit nicht. Man hat dieselbe allerdings vielfach angenommen, weil man sich vorstellte, dass auf dem Foramen obturatorium der Kopf tiefer stehen müsste als in seiner Pfanne. Genaue Messungen, von der Spina ilei ant. sup. zu dem tiefsten Punkt des Malleolus externus haben ergeben, dass der Luxatio obturatoria keine Verlängerung, sondern im Gegentheil eine Verkürzung der Extremität zukommt. So fand Malgaigne eine Verkürzung von 7 Linien, Treub eine solche von 3 cm und Lauenstein gar eine solche von 5 cm.

Auch die Auswärtsrollung kann der Patient maskiren, indem er die Fussspitze nach einwärts wendet. Wir haben dann das auf Fig. 30 wiedergegebene Bild. Der Kranke stellt den Fuss nach vorn, berührt mit den Zehen den Boden, hat die Ferse etwas erhoben, das Knie gebeugt und das Hüftgelenk abducirt und nach aussen rotirt. Die Abduction und Beugung sind um so stärker ausgesprochen, je tiefer der Kopf steht.

Zu diesen augenfälligsten Erscheinungen kommen nun noch die Abflachung des Gesässes, das Fehlen des normalen Trochantervorsprungs, anstatt desselben die grubige Abflachung der Trochantergegend, eine Verbreiterung des Oberschenkels an seiner Wurzel und die Fixation des Gliedes in der falschen Stellung. Alle Bewegungen mit Ausnahme vielleicht einer geringen Abduction und Flexion sind aufgehoben. Der Kopf selbst macht eine leichte Hervorwölbung der Weichtheile in der Gegend der Plica falciformis der Fascia lata und kann hier, wenn die Adductoren nicht zu stark entwickelt sind, erkannt werden. Oefters

hat man allerdings nur das Gefühl des undeutlichen Rollens, wenn man Rotationsbewegungen mit dem Schenkel vornimmt. Jedenfalls ist der Kopf von dem Rectum aus deutlich abzutasten. Die Patienten vermögen oft unmittelbar nach der Verletzung grössere Strecken zu gehen, wahrscheinlich wohl deshalb, weil der Kopf auf dem Foramen ovale und an den erhaltenen oberen Kapselpartien eine gute Stütze findet. Durch den Druck auf den Nerv. obturatorius und



Luxatio perinealis. (Nach Bigelow.)

cruralis werden öfters heftige Schmerzen, mindestens aber Taubheit des Beines ausgelöst.

Die Lux. perinealis, die bisher überhaupt nur 9mal beobachtet



worden ist (J. Riedinger 1892), ist leicht zu erkennen (Fig. 31). Das Bein steht ad maximum abducirt und, da so hochgradige Abduction wegen der Hemmung durch das Lig. ileo-femorale nur in Beugstellung möglich ist, ebenfalls ad maximum flectirt. Der Oberschenkel steht fast rechtwinklig zur Körperachse. Das spitzwinklig gebeugte Bein berührt mit der Aussenfläche den Boden. Aufrechtes Stehen auf beiden Beinen ist unmöglich, da eine solche hochgradige Stellungsanomalie vom Becken aus nicht corrigirt werden kann. Der Kopf ist deutlich zu fühlen. Er ragt hinter dem Scrotum oder unter den Adductoren hervor. Der Druck auf den Bulbus urethrae verursacht zuweilen Retentio urinae.

Die Differentialdiagnose der Luxatio obturatoria von der Fractura colli femoris werden wir später besprechen.

Die Prognose nicht reponirter Luxationen auf das Foramen ovale ist keine so schlechte. Der Kopf bildet sich auf seiner Unterlage eine gute Nearthrose, und die Patienten vermögen nachher wieder ganz gut zu gehen. Durch die stete Belastung rückt der Kopf allmählig etwas höher, und es bekommt die Stellung des Gliedes dann Aehnlichkeit mit der bei der Luxatio suprapubica. Es wird dann das Knie überstreckt, um die gleiche Länge beider Beine zu erzielen. Im Uebrigen gilt dasselbe wie bei der Luxation auf das Schambein.

Zur Therapie empfehlen sich folgende Methoden der Reposition:

1. Rationelle Methode Kocher's: Flexion bis zum rechten Winkel, Zug in dieser Stellung nach oben, und starke Auswärtsrotation. Die Flexion des Schenkels ist nöthig, um das Lig. ileo-femorale zu entspannen. Ist aber das Bein rechtwinklig flectirt, so ist kein Theil der Kapsel gespannt. Da nun aber eine Spannung der hinteren Kapselabschnitte benützt werden soll, um die folgende Rotation um einen bestimmten Punkt ausführen zu können, so übt man einfach den Zug nach oben aus, und versetzt dadurch die genannte Kapselpartie in die notwendige Spannung. Dreht man nunmehr den Schenkel nach aussen, und zwar möglichst stark, so zieht der sich drehende und sich dadurch verkürzende Kapseltheil nebst dem sich spannenden äusseren Schenkel des Y-Bandes den Kopf auf- und rückwärts in die Pfanne.

Bei der Luxatio perinealis kommt man ebenso zum Ziel, häufig aber auch schon dadurch, dass man einen einfachen Zug abwärts und einen starken Zug am obersten Theil des Oberschenkels nach aussen anwendet.

2. Middeldorpfs Hebelmethode (Fig. 32): Beugung bis zum rechten Winkel, Adduction und Innenrotation. Die Beugung in der gegebenen Stellung des Gliedes erschlaft die Kapsel und das Y-Band und macht den Kopf an seinem Stand frei. Damit nicht während derselben oder der folgenden Adduction der Kopf um die Pfanne herumgleitet und eine Luxatio ischiadica entsteht, wird während derselben die Extremität mit einem Handtuch zugleich nach oben gezogen. Die Adduction bringt den Kopf an die Pfanne, die Innenrotation hebt ihn in diese hinein.

Bezüglich der Complicationen und der veralteten Luxationen gilt das Nämliche, wie für die hinteren Luxationen.

### 3. Luxationen nach unten (Luxationes infracotyloideae).

Die Luxationen direct nach unten unter die Pfanne sind sehr selten. Der Kapselriss liegt am unteren Pol der letzteren. Der Kopf ruht mit seiner oberen Convexität auf dem Tuber ischii, vorn und innen von den stark gespannten Adductoren, rückwärts von den ebenso gedehnten Kniebeugern gestützt. Ebenso sind der Ileopsoas und Pectineus und das Y-Band stark gespannt.

Die Luxation entsteht dadurch, dass das Bein eine forcirte Abduction, jedoch ohne jede Drehung, erfährt, zuweilen auch durch einen Stoss, welcher den gebeugten Schenkel direct nach unten treibt.

Fig. 32.



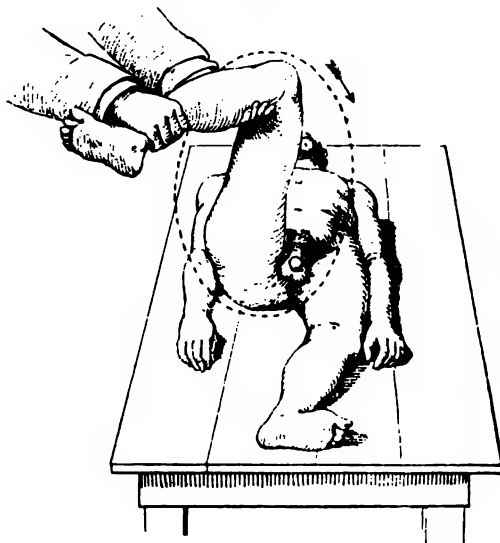

Middeldorpf's Hebelmethode bei Luxation nach vorn.

Fig. 33.

Luxatio subcotyloidea.  
(Nach Bigelow.)

Auf dem Tuber ischii findet der Kopf nur wenig Stütze. Er geht daher gern in secundäre Stellungen über und zwar durch Abduction und Innenrotation in die der Lux. ischiadica, durch Adduction und Aussenrotation in die der Lux. obturatoria. Zuweilen entstand die Subcotyloidea auch, während eine Ischiadica oder Obturatoria eingerichtet werden sollte.

Die Symptome der regelmässigen Luxation, bei der das Y-Band erhalten ist, sind unverkennbar (Fig. 33). Das Bein ist im Hüftgelenk nicht ganz bis zum rechten Winkel flectirt, ebenso im Kniegelenk, so dass der Unterschenkel am Oberschenkel herabhängt. Dabei ist es leicht abducirt und nach aussen rotirt. Die Streckung ist unmöglich. Die übrigen Bewegungen sind wenig ausgiebig, am freiesten noch die Rotationen. Es gelingt nicht immer, den Gelenkkopf an seiner falschen Stelle zu fühlen, da die gespannten, ihn deckenden Muskeln der Palpation hinderlich sind.

Bei den unregelmässigen, mit Zerreissung des Y-Bandes einher-



tenden Luxationen ist die Stellung des Beines ganz atypisch. Bald ist dann mehr gestreckt, bald einwärts, bald auswärts rotirt und abducirt.

Die Prognose ist günstig, da die Reposition leicht gelingt. Bei reponirter unregelmässiger Luxation kann der Kopf unter der Pfanne einen Stützpunkt gewinnen und so das Gehen möglich sein.

Die Therapie bewirkt die Reposition in einfacher Weise durch einen Zug in der gegebenen, also flectirten und abducirten Richtung des Beines, dem man zum Schluss noch eine Auswärtsrotation zufügt.

#### 4. Luxationen nach oben

(Luxationes supracotyloideae).

Die Luxationen nach oben sind zwar auch selten, aber doch etwas häufiger als die nach unten. Wir verdanken Blasius eine eingehende Monographie dieser Verletzung auf Grund von 23 gesammelten Fällen.

Fig. 34.

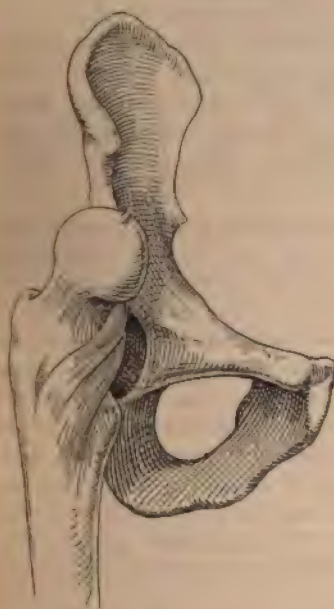

Fig. 35.



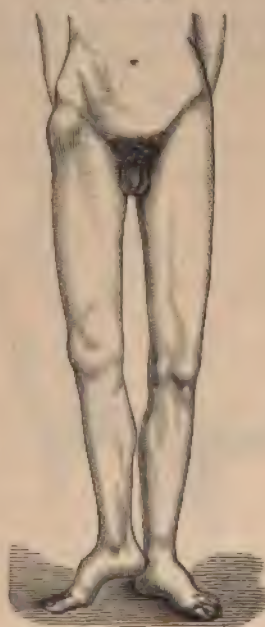

Luxatio supracotyloidea, supraspinosa. (Nach Bigelow)

Der Kopf steht entweder auf der Spina ant. inf. oder unter ihr oder zwischen ihr und dem vorderen oberen Darmbeinstachel (Fig. 34). Die Ursache am Lebenden ist wohl eine Flexion, Adduction und Auswärtsrotation. Sie ist daher als eine Varietät der Luxatio iliaca aufzufassen, nur dass jetzt die Schlussbewegung statt einer Innenrotation eine solche nach aussen war. Der Kapselriss liegt in den hinteren Partien der Pfanne. Das Bigelow'sche Band verläuft vor dem abgewichenen Kopf und ist besonders in seinem äusseren Schenkel stark gespannt.

Die Symptome können bei oberflächlicher Betrachtung eine Luxatio ileo-pectinea vortäuschen. Eine sorgfältige Untersuchung wird

jedoch vor einem solchen Irrthum schützen. Das Genauere ergibt sich aus folgendem Befund (Fig. 35). Die Extremität steht gestreckt, adducirt, stark nach aussen gerollt, ist dabei verkürzt und lässt den Schenkelkopf unterhalb der Spina ilei ant. sup. fühlen. Die Verkürzung erscheint wegen der Adduction des Schenkels noch grösser. Während die Adduction zuweilen wenig ausgesprochen ist, ist die Auswärtsrollung stets so hochgradig, dass die Fussspitze direct lateralwärts oder gar nach hinten gerichtet ist. Der Trochanter major ist je nach dem Grad der Auswärtsdrehung nach hinten oder mehr seitlich gerückt, die Trochantergegend daher entweder eingesunken oder etwas prominierend. Die Schenkelachse erscheint lateralwärts dislocirt. Der obere innere Abschnitt des Oberschenkels erscheint daher convex nach aussen gebogen. Das Gesäss ist schlaff, breit und flach, seine Falte steht höher. An der Stelle, wo der Schenkel in die Inguinal- und Perinealgegend übergeht, findet man einige kleine, sehr deutliche Hautfalten. Die Beweglichkeit des Beines ist eine minimale, die Rotation nach innen ganz unausführbar, die Beugung in geringem Maasse möglich.

Die Prognose ist günstig, da die Einrichtung leicht ist, veraltete Luxationen aber wegen der Stütze des Kopfes unter der Spina ant. sup. eine gute Function des Beines erlauben.

Die Therapie besteht in der Reposition durch mässige Beugung und Adduction, Zug nach abwärts und Rotation nach innen.

Eine Unterart der Luxation nach oben bildet die von Scriba beschriebene Lux. intrapelvica. In diesem Falle Scriba's stand der durch die Bauchdecken deutlich fühlbare Kopf auf der Linea innominata, der Schenkelhals in der Fossa iliaca, der Trochanter major auf dem äusseren Teil des horizontalen Schambeinastes, auf der Spina ilei ant. inf. Das Bein stand flectirt, adducirt und nach innen rotirt. Die durch Schlag einer Schaukel gegen die Brust entstandene Luxation wurde durch eine Hyperextension in eine Luxatio ileo-pectinea verwandelt und wie diese reponirt.

#### Doppelluxationen des Hüftgelenkes.

Im Jahre 1887 hat Niehaus die bisher beobachteten gleichzeitigen Luxationen beider Hüftgelenke zusammengestellt. Es waren deren damals 26.

Mit einem eigenen Falle von Niehaus

und 2 später veröffentlichten aus den Kliniken von P. Bruns und Schoenborn hätten wir demnach jetzt über 29 Fälle zu gebieten. In diesen waren die beiden Luxationen 4mal nach vorn (Lux. obturatoria) und 6mal nach hinten (Lux. iliaca oder ischiadica), in den übrigen Fällen theils nach vorn, theils nach hinten erfolgt.

Die Ursachen der Doppelluxationen waren theils Verschüttungen,

Fig. 36.



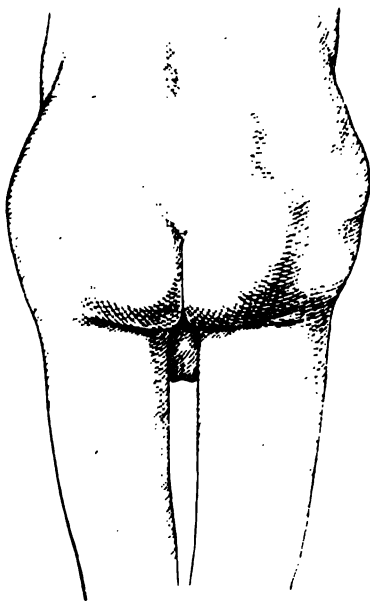

Doppelseitige Luxation.  
(Nach Niehaus.)

theils Stösse oder Schläge, welche den Rumpf gewaltsam nach vorn oder rückwärts drängten. Die Hüftgelenke wurden dabei in Hyperflexion oder Hyperextension gestellt und so das Austreten der Schenkelköpfe bewirkt, während vielleicht nebenbei noch die Gewalt dem Becken eine drehende Bewegung mittheilte.

Die Symptome waren in der Regel recht deutlich. Eine doppel-seitige Luxation nach hinten erläutert die Fig. 36, in welcher neben den vorspringenden Trochanteren besonders die starke Lordose der Lendenwirbelsäule auffällt. Bei den doppelten Luxationen nach vorn springt besonders die starke Abduction der Beine ins Auge. In dem Falle Ebner's waren die Kniee 15 cm von einander entfernt.

Die Diagnose wurde nicht immer sofort gestellt. Oefters wurde zunächst erst die eine Luxation eingerichtet und die zweite dadurch erkannt, dass die beiden Beine nicht parallel gelegt werden konnten. In dem Falle von Niehaus wurde bei sehr beträchtlicher Anschwellung am Becken anfangs eine doppelseitige Schenkelhalsfractur angenommen und erst später der Sachverhalt klargestellt.

Die Prognose ist eine relativ gute. In den bekannten 29 Fällen ist die Reduction mit nachfolgender Heilung 21mal erfolgt. 4 Fälle blieben ungeheilt. Ein Patient starb infolge der vorgenommenen Re-section der Schenkelköpfe, einer im Shock (Schönborn).

Die Reposition ist auch bei beiden Luxationen nach einander in der von uns früher geschilderten Art und Weise vorzunehmen.

#### Willkürliche Luxationen des Hüftgelenkes.

Merkwürdigerweise kommen willkürliche Luxationen relativ oft gerade am Hüftgelenk vor.

Einschlägige Fälle sind wiederholt mitgetheilt worden. Perrin sammelte 15 Beobachtungen. Hamilton führt 6 Fälle auf aus der englischen und amerikanischen Literatur. Krönlein citirt 5 Fälle von Portal, von Humbert und Jacquier, von Stanley, Karpinski und Deininger. Schliesslich haben Burd, Adams und Macleod je einen Fall publicirt.

Als Beispiel führe ich den Fall von Karpinski an, der sehr typisch ist. Ein 21jähriger, sehr kräftiger Mann, hatte 5 Jahre zuvor durch Fall eine Verrenkung des linken Hüftgelenkes erlitten. Während beim Gehen alle Bewegungen des Gelenkes frei waren, konnte Patient, indem er die Körperlast durch Erhebung des rechten Beines auf das linke verlegte und den Oberkörper nach links rotirte, unter einem lauten Geräusch den Oberschenkelkopf nach hinten und in die äussere Hüftbeugrube bewirken. Der Kopf war deutlich umgreifbar, der Trochanter major stand beträchtlich über der Roser-Nélaton'schen Linie. Patient reponirte sich die Luxation ohne weitere Hülfe, indem er einfach seine Hüftmuskeln contrahirte.

Wie schon Pitha richtig ausgesprochen hat, ist die willkürliche Luxation eine Art von Kunststück, die darauf beruht, dass es die Patienten lernen, ihren Willenseinfluss auf einzelne die Verrenkung begünstigende Muskeln zu concentriren und dabei die Antagonisten auszuschalten. Durch fortgesetzte Uebung lässt sich die willkürliche Luxation für viele Gelenke erlernen. So konnte der Fall Macleod's, der amerikanische Athlet Warren, nahezu alle grossen Gelenke willkürlich aus- und einrenken.



Hand in Hand mit der Uebung der Muskeln geht secundär eine Ausweitung der Kapsel. Das ist auch der einzige Sectionsbefund in den bisher daraufhin untersuchten Fällen gewesen. Eine congenitale Gelenksanomalie oder ein erworbener Defect der Gelenkenden ist schon dadurch auszuschliessen, dass die Luxation, nicht wie bei einer habituellen Luxation gegen den Willen des Betreffenden eintritt.

Als Aetiologie wird öfters ein vorausgegangenes Trauma angegeben. Das Trauma kann aber auch wohl nur die Gelegenheitsursache sein, um die Aufmerksamkeit des Patienten auf das Gelenk zu richten und ihn zu den entsprechenden Uebungen zu veranlassen.

Die willkürliche Luxation bringt dem Patienten sonst keinen Schaden und sind daher Heilversuche kaum angebracht.

### Literatur.

Lossen, Die Verletzungen der unteren Extremitäten. Deutsche Chir. Lief. 65, 1880. — Hoffe, Lehrbuch der Fracturen und Luxationen, 8. Aufl., 1896. — Kneer, Ueber 82 traumatische Hüftgelenkluxationen. Bruns' Beitr. z. klin. Chir. Bd. 4. — Kirn, Ueber die operative Behandlung irreponibler traumatischer Luxationen des Hüftgelenkes. Bruns' Beitr. z. klin. Chir. Bd. 4. — Schode, Ueber die blutige Reposition veralteter Luxationen etc. Arch. f. klin. Chir. 1892, Bd. 43. — Helfertich, Ueber die blutige Reposition von Luxationen. Deutsche med. Wochenschr. 1892. — Nélaton, Des causes de l'irréductibilité des luxations anciennes de la hanche. Arch. gén. de méd. 1889. — R. Volkmann, Ueber die blutige Reposition veralteter traumatischer Hüftluxationen. Deutsche Zeitschr. f. Chir. 1890, Bd. 27. — Drehmann, Zur operativen Behandlung irreponibler traumatischer Hüftluxationen. Bruns' Beitr. z. klin. Chir. Bd. 17. — K. Endlich, Ueber die blutige Reposition der Luxatio iliaca et obturatoria. Arch. f. klin. Chir. Bd. 56. — O. H. Allen, An inquiry into the difficulties encountered in the reduction of dislocations of the hip. Philadelphia 1896. — J. Riedinger, Ueber Luxatio femoris perinealis. Münch. med. Wochenschr. 1892, 33.

Krönlein, Luxationen. Deutsche Chir. Lief. 26. — Perrin, Gazette des hôp. Nr. 92, p. 86, 1859. — Hamilton, Knochenbrüche und Verrenkungen. Deutsch von Ross S. 799. — Burd, Philadelphia med. and surg. reporter 1874. — Adams, Glasgow med. Journ. 1862. — Macleod, The case of Ch. Warren. Glasgow med. Journ. 1882.

## Capitel 2.

### Fracturen am oberen Ende des Femur.

#### Anatomisch-physiologische Vorbemerkungen.

Betrachten wir das Femur zunächst als Ganzes, so ist dasselbe ebenso wie der Humerus der Träger der Achsen eines oberen und unteren Gelenkes.

Der an seinem oberen Ende befindliche Gelenkkopf besteht aus einer rundlichen, nach innen, oben und unten und ein wenig nach vorne gerichteten Knochenmasse, die wir schon gelegentlich der Besprechung des Hüftgelenkes kennen gelernt haben. Er gliedert sich vom Oberschenkel-schaft ab durch einen langen Hals, an dessen Basis sich die beiden Trochanteren befinden, Muskelhöcker, die hier viel stärker entwickelt sind als am Humerus. Die Achse des Halses ist in einem Winkel so an die Diaphyse angesetzt, dass der Trochanter major das obere Ende des Schaftes bildet. Dieser Schenkelhalswinkel sollte nach einer früher allgemein geltenden Ansicht beim Weibe kleiner sein als beim Manne, d. h. sich mehr einem Rechten nähern. Dies ist nicht der Fall. Nach neueren Untersuchungen von Sharpey ist der Winkel vielmehr beim Erwachsenen und beim Greise, beim Manne und beim Weibe gleich, und nur bei Kindern etwa um 2° grösser. Im Allgemeinen beträgt er im Mittel 127°, mit Schwankungen von 115—140°. Nach überstandener Rachitis wird er kleiner.

Der lange Schaft des Oberschenkelbeines hat oben einen mehr ge-

an, unten einen von vorne nach hinten breitgedrückten Querschnitt. In frechter Stellung convergiren beide Femora nach unten und stehen schief auf der unteren Fläche der Condylen, welche genau in die normale Stellung zu liegen kommen. Die Condylen selbst bilden ein breites Tal und sind von einander hinten durch eine tief eingreifende rauhe, durch eine seichte geglättete Furche geschieden.

Bezüglich der Entwicklung des Femur müssen wir hervorheben, der Kopf aus einer besonderen Epiphyse hervorgeht, deren Fuge genau dem Gelenkrand entlang läuft. Die Trochanteren haben einen besonderen Verknöcherungspunkt, die Condylen dagegen eine scharfliche Epiphyse, deren Fuge noch zwischen dem 18.—20. Lebensjahre besteht, und vorn über die Patellarfurche, an hinten über die Epicondylen und hinten längs der poplitea verläuft (Fig. 37).

Fig. 37.

Das Femur muss bei aufrechter Stellung des Leibes die ganze Schwere des Oberkörpers tragen. Wird die Widerstandsfähigkeit eines Knochens nassig dann bedeutend herabgesetzt, wenn derselbe eine Knickung seiner Achse erfahren hat. Dies ist beim Femur durch die winklige Abzweigung des Schenkelhalses der Fall. Hier wäre also der schwächste Theil des Schenkelbeines, wenn die Natur durch einen besonderen Bau des Schenkelhalses gesorgt hätte, dass derselbe seine Aufgabe vollständig erfüllen kann.

Zunächst kommt hier in Betracht die etwas gekrümmte Form des Schenkelhalses. Seine hintere Seite ist mehr convex, als die vordere, die ausserdem länger ist. Er hat ferner die Gestalt eines nach hinten gerichteten Sporns, dessen spitze Kante nach abwärts gerichtet ist. Betrachtet man ihn von oben, so erscheint er bedeutend schmaler, als bei Ansicht von vorn oder hinten. Er ist also gleichzeitig von vorn nach hinten etwas gebogen. Von seinem inneren Umfange zieht eine vorspringende Leiste zum Trochanter minor.

Dort nun, wo er am meisten zu tragen hat, ist seine compacte Substanz am stärksten. Man sieht diese Stelle, die dem inneren unteren Theil des Schenkelhalses entspricht, den Adams'schen Bogen. Er stellt sich am besten in einem Frontalschnitt dar. Man sieht dann, dass die Corticalis des inneren Theil des Femur nicht überall mit gleicher

Stärke umgibt, dass sie vielmehr die grösste Mächtigkeit eben an jenem unteren Halsumfang erreicht, dass sie sich dann allmählig verschmälert, bis sie endlich diesen mit einer ganz dünnen Schicht überzieht.

Weitere Kraft erhält der Schenkelhals dann noch dadurch, dass sich die Höhe des Trochanter minor gegen die Mittellinie zu von der Oberseite der Compacta eine ebensolche compacte Knochenschicht abhebt, die 1 cm tief in die Spongiosa eindringt und sich schliesslich unmittelbar dem Kopfe an der vorderen Fläche des Halses verliert. Dies Gelenk man entweder das Bigelow'sche Septum oder nach Merkel, später beschrieb, den Schenkelsporn (Fig. 38). Er dient dem darauf stehenden Trochanter minor gewissermaassen als Stütze und lässt die Spongiosa von sich in strahlenförmigen, einem Fächer vergleichbaren Zügen die Aussen- und besonders gegen die Hinterseite des Trochanter auslaufen.



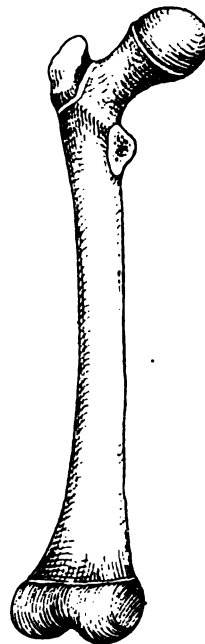

Femur eines jugendlichen Individuums.

Schliesslich ist die Festigkeit des Schenkelhalses ganz besonders abhängig vom Bau und der Anordnung seiner Spongiosa. Dem Mathematiker Culmann, dem Anatomen v. Meyer und den Chirurgen Pacquard, J. Wolff, Heppner und Riedinger verdanken wir eine klare Einsicht in dieses wunderbare Erzeugniss der Natur. Diese Autoren haben uns gezeigt, dass die Spongiosa stets derartig gestaltet ist, dass sie genau den Zug- und Drucklinien der Statik entspricht. Sie ist so gebaut, wie man nach mathematischer Berechnung einen „tragfähigen Knochen“ herstellen würde. Im Einzelnen lassen sich, besonders auf dünnen Schliffen, die Knochenbälkchen in bestimmte Systeme auflösen, welche in regel-

Fig. 38.

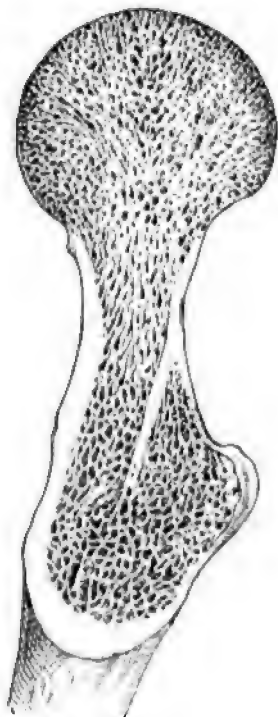

Fig. 39.



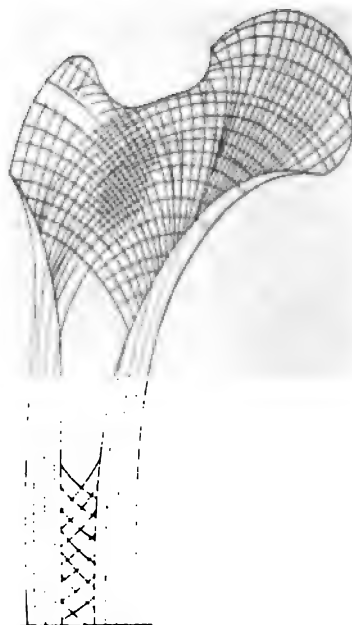

Merkel'scher Sporn. (Nach Merkel.) Pacquard-Meyer'sche Linien. (Nach J. Wolff.)

mässig wiederkehrenden Linien, den Pacquard-Meyer'schen Linien, den Schenkelhals durchziehen (Fig. 39). Das erste System beginnt in der Höhe des Trochanter major und zieht in parallelen Bogen durch den Schenkelhals zum inneren und unteren Abschnitte des Kopfes. Das zweite System entspringt an der gegenüber liegenden Seite in derselben Höhe und zieht derart gegen die Aussenseite zum Trochanter major, dass die sich kreuzenden Linien einen gothischen Bogen umschliessen. Das dritte System geht vom Anfange des Adam'schen Bogens zum oberen und inneren Umfange des Kopfes, ist das dichteste und überträgt den Druck von Seite des Beckens sofort auf die Corticalis der Innenseite des Schenkelhalses. Andere Züge, die man aus der erläuternden Abbildung erkennt, sind wenig bedeutungsvoll. Die Plättchen des zweiten Systemes, die sich zuerst gegen den Trochanter major richteten, stellen sich nach Riedinger zuweilen schon



ziemlich früh senkrecht und nehmen dann die entgegengesetzte Richtung ein, so dass sie nun in das dritte System übergehen.

Diese regelmässige Anordnung der Spongiosa wird nur hie und da von den sich in die Tiefe senkenden Ernährungsgefässen des Halses unterbrochen. Der Schenkelkopf erhält sein Blut im jugendlichen Alter durch Gefässe, welche ihm durch das Lig. teres zugeführt werden. Im späteren Leben verschwinden diese Gefässe grösstentheils (Langer, Senn). Die Ernährung des Kopfes wird dann von der Schenkelhalsspongiosa aus besorgt.

Das Verhalten der Hüftgelenkscapsel haben wir schon früher besprochen. Hier sei nochmals hervorgehoben, dass sich die Capsel vorn an der Linea intertrochanterica ansetzt, dass sie dagegen hinten nur etwa bis zur Mitte des Schenkelhalses gelangt.

Nach der Statistik von P. Bruns beträgt die Häufigkeit der Oberschenkelbrüche nur 6 Procent; davon entfällt der 4. Theil auf den Schenkelhals. Dieser bricht besonders gern im höheren Alter.

Die Brüche am oberen Ende des Femur umfassen:

1. Die Brüche des Kopfes,
2. die Brüche des Schenkelhalses,
3. die Brüche des Trochanter major,
4. die Brüche der Epiphysenlinien.

### 1. Fracturen des Femurkopfes.

Dupuytren behauptet, dass der Schenkelkopf nach einem Fall auf die Füsse oder den Trochanter major gar nicht selten Compressionsfracturen erlitte, während die Verletzung als Contusion des Hüftgelenkes behandelt würde. Der Beweis für diese Behauptung ist nicht beigebracht worden, auch finden sich nirgends derartige Präparate.

Den einzig sicheren Fall einer Schenkelkopffraktur hat Riedel mitgetheilt. Ein 15jähriger Knabe war unter einen schweren Wagen gerathen. Das betreffende Bein ergab eine reelle Verkürzung von 5 cm. Es war flecirt und nach innen rotirt, stand also wie bei einer gewöhnlichen Luxatio iliaca. Bei passiven Bewegungen fehlte jedoch der federnde Widerstand, während undeutliche Crepitation zu fühlen war. Nach einer Incision auf die verletzte Stelle und Entfernung des Trochanter major zeigte sich, dass der Schenkelkopf und Schenkelhals der Länge nach in zwei Theile getheilt waren. Beide standen ausserhalb der Pfanne, deren hinterer oberer Theil eingedrückt war. Riedel glaubt, dass der Gelenkkopf zunächst auf den hinteren Pfannenrand geschoben, in dem Moment, in dem er auf diesem aufruhete, von einer zweiten Gewalt getroffen und nun durch den scharfen Pfannenrand in die zwei Theile zerschnitten wurde. Das obere äussere Fragment wurde entfernt und der Rest des Kopfes in die Pfanne zurückgebracht. Die Heilung erfolgte mit vollständiger Ankylose des Gelenkes und 2 cm Verkürzung.

### 2. Fracturen des Schenkelhalses.

(Fracturae colli femoris.)

Die Brüche des Schenkelhalses sind relativ seltene Erscheinungen bei Kindern und Männern im besten Alter. Sie werden erst häufiger nach dem 50. Jahr und betragen nach dem 70. über ein Drittel aller Fracturen. Diese Thatsache, dass ihre Häufigkeit mit dem Alter stetig

zunimmt, derart, dass sie bei Greisen die absolut häufigsten Brüche werden, erklärt sich unschwer aus den Veränderungen, die der alternde Knochen erleidet. Wir haben gesehen, dass in der Blüthe des Lebens der Schenkelhals infolge seiner eigenthümlichen Gestaltung und seines anatomischen Baues wohl im Stande ist, die Last des Rumpfes zu tragen und äusseren Gewalten Widerstand zu leisten. Er vermag dies etwa bis in das 50. Lebensjahr hinein. Dann beginnt sich allmählig, wie am ganzen Skelett, so auch am Schenkelhals die senile Osteoporose, d. h. eine excentrische Atrophie der Knochensubstanz, geltend zu machen. Die Corticalis, besonders auch am Adams'schen Bogen wird dünner und dünner. Zahlreiche Spongiosabälkchen werden resorbirt. So entstehen grössere Hohlräume, die sich mit gelbem Fettmark ausfüllen. Der Merkel'sche Sporn verschwindet zum grössten Theil. Der Schenkelhalswinkel nähert sich mehr einem rechten. Alle diejenigen Verhältnisse, welche früher die Widerstandsfähigkeit des Schenkelhalses bedingten, gehen somit verloren und zwar bei Frauen eher als bei Männern; denn bei ersteren findet man die Brüche etwas häufiger, als bei letzteren.

Es genügen oft ganz geringe Gewalten, um Schenkelhalsbrüche herbeizuführen. So findet man als Ursache derselben angegeben nicht nur einen Fall auf die Füsse, die Kniee, das Gesäss oder einen Stoss oder Schlag gegen die äussere Hüftgegend, sondern sieht sie auch gar nicht so selten dadurch entstehen, dass die Patienten bei einem Fehltritt oder beim Stolpern sich gewaltsam aufrecht zu erhalten suchen.

Der Schenkelhals bricht vorzugsweise an zwei Stellen, einmal an seinem Uebergang in den Kopf, das andere Mal an seiner Basis, seinem Trochanteransatz. Nach ihrem Verhältniss zur Hüftgelenkscapsel bezeichnet man die dem Kopf benachbarten Brüche in der Regel als intracapsuläre, die an der Basis gelegenen als extracapsuläre Fracturen. Daneben hat man noch die sogenannten gemischten Brüche, die vorn in der Regel intracapsulär, hinten dagegen extracapsulär verlaufen, da die Capsel hinten ja nur etwa bis in die Mitte des Schenkelhalses reicht.

Die Erfahrung hat gelehrt, dass nach einem Fall auf den Fuss oder das Knie, also bei Einwirkung der Kraft in der Längsachse des Femur, meistens Fracturen in der Nähe des Schenkelkopfes entstehen, während Fracturen der Trochantergegend sich finden, wenn die Gewalt von der Aussenseite des Trochanter her, also in der Längsachse des Schenkelhalses angriff.

Zahlreiche experimentelle Untersuchungen (Heppner, Streubel, Riedinger, Rodet, Lardy, Mermillod) haben uns in dieser Beziehung Aufklärung verschafft. Kräfte, die in verticaler Richtung, also vom Fuss oder Knie aus den Schenkel trafen, erzeugten schief verlaufende Brüche des Halses, nahe dem Kopf oder mehr gegen seine Mitte hin. Von der äusseren Trochanterfläche aus erhält man eingekeilte Fracturen des Halses an seiner Basis, oder möglicherweise auch eingekeilte Brüche des anatomischen Halses mit starker Splitterung. Von vorn nach hinten wirkende Schläge erzeugten quere intracapsuläre Brüche. Durch forcirte Rotation des Oberschenkels erzielte schliesslich Lardy in einem Falle eine unvollständig eingekeilte Fractur.

Auch Fracturen durch Muskelzug bei Uebertreibung der physiologischen Hüftgelenksbewegungen, gelegentlich auch beim Heben schwerer Lasten kommen hier vor. Im letzteren Falle kommen die Hüftknochen insofern in Betracht, als durch ihre Vermittelung der Druck Last auf den Schenkelhals übertragen wird.

Besonders bemerkenswerth sind schliesslich noch die Rissfracturen des Schenkelhalses durch das Lig. Bertini, deren Kenntniss Linhart und Riedinger verdanken. Der Mechanismus dieser Fracturen folgender: Beim Straucheln oder Ausgleiten wird der Rumpf plötzlich nach hinten übergeworfen, um das Hinfallen zu vermeiden. Hierdurch wird durch starke Hyperextension im Hüftgelenk das Lig. ileo-orale heftig angespannt und reisst vermöge seiner grossen Stärke den Schenkelhals von seiner Basis ab. Diese Fracturen sind stets rein acapsulär. Die vordere Bruchlinie ist sehr scharf, die hintere mehr zerrissenig. Das Y-Band bleibt mit dem fracturirten Hals im Zusammenhang.

Wenden wir uns nun zu den pathologisch-anatomischen Funden der Schenkelhalsbrüche, so müssen wir zunächst erwähnen, dass hier gelegentlich unvollständige Brüche, Infracturen, vorkommen. Man kennt dieselben schon seit längerer Zeit (Colles, Pott, Blandin, etc.). In neuerer Zeit hat Koenig wieder auf sie aufmerksam gemacht. Es handelt sich fast stets um rein intracapsuläre Ver-

Fig. 40.

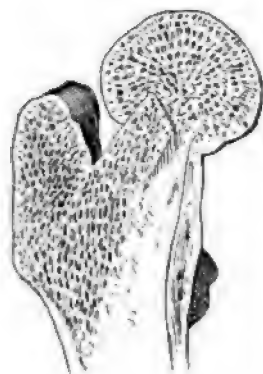

Fig. 41.



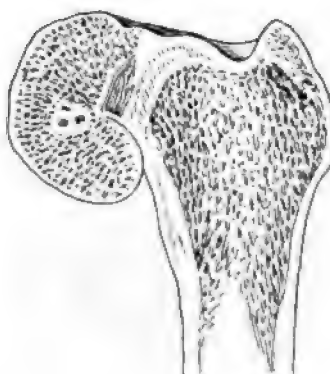

Unvollständige Schenkelhalsfracturen. (Nach Koenig.)

letzungen, nur 2mal fand man die Bruchlinie theils innerhalb, theils ausserhalb des Gelenkes verlaufend. Bald ist die obere (Fig. 40), bald die untere (Fig. 41) oder hintere Wand des Schenkelhalses betroffen, während die gegenüberliegende Corticalis, in mehr oder weniger beträchtlicher Stärke unverletzt, die Continuität aufrecht erhält. Zuweilen findet gar keine Dislocation vorhanden; dann liegen die Ränder der queren Fracturspalte dicht an einander. In anderen Fällen ist dagegen der Femurkopf bald nach unten, bald nach hinten und oben umbogend, die eingebrochene Wand des Halses in die Spongiosa des Kopfes eingeklemmt. Diese Umbiegung setzt natürlich eine gewisse Nachgiebigkeit und Biegsamkeit der nicht gebrochenen Rindenpartie voraus,

welche beide wiederum in der Rarefaction des Knochengewebes durch die excentrische Atrophie begründet sind (P. Bruns).

Die Infraktionen entstehen durch schwache Gewalten, entweder schon durch das Körpergewicht allein oder durch Kräfte, die dadurch gemildert wurden, dass sie vorher schon andere Verletzungen erzeugten. So fand man neben den Infraktionen gleichzeitig schon Fracturen des Trochanter major und des Oberschenkelschaftes.

An anatomischen Präparaten ist die Diagnose einer Infraktion nur mit Vorsicht zu stellen, da geheilte vollständige, aber eingekeilte Brüche ein ähnliches Bild bieten können.

Die vollständigen Schenkelhalsbrüche theilt man, wie bereits erwähnt, ein in intracapsuläre, extracapsuläre und gemischte. Dabei ist noch hervorzuheben, dass alle diese Brüche mit Einkeilung einhergehen können, ja man spricht auch wohl geradezu von losen Schenkelhalsbrüchen im Gegensatze zu eingekeilten.

Man hat sich vielfach über die relative Häufigkeit der intra- und extracapsulären Fracturen gestritten und hat dann nach Malgaigne meistens die ersteren für häufiger angesehen. Dem scheint jedoch in Wirklichkeit nicht so zu sein. Nach der neuesten Zusammenstellung Senn's ist das Verhältniss vielmehr annähernd gleich, indem auf 313 Fälle 156 intracapsuläre und 157 extracapsuläre Brüche kamen. Dabei ist allerdings hervorzuheben, dass nach Senn's Erfahrungen rein extracapsuläre Brüche grosse Seltenheiten sind, dass vielmehr die sogenannten extracapsulären Brüche in der Regel gemischt sind.

Gehen wir nun etwas näher auf die einzelnen Bruchformen ein, so erwähnen wir zunächst, dass gelegentlich subperiostale Brüche vor-

Fig. 42.



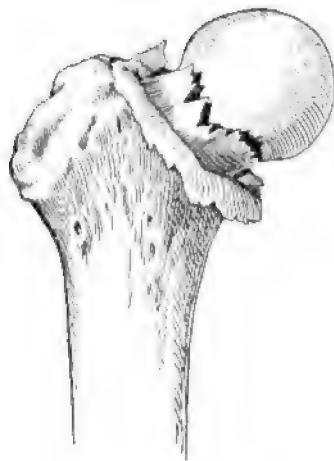

Fig. 43.



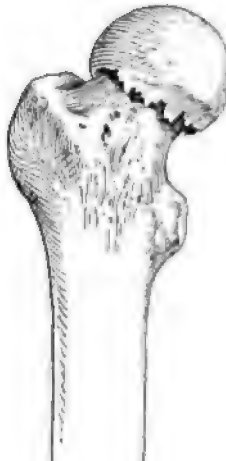

Eingekeilte subcapitale Fracturen.

kommen. Ebenso kann die Kapsel des Hüftgelenkes intact sein. In der Regel sind allerdings beide, wenn auch öfters nur theilweise eingerissen.

Die intracapsuläre Fractur hat häufiger eine schräge als quere

Richtung. Sie verläuft am Saume des Kopfes da, wo der Hals am dünnsten ist (Fig. 42, Fractura subcapitalis Kocher). Zuweilen ist auch ein Theil des Kopfes mit in den Bruch begriffen. Die Bruchenden sind gewöhnlich kurzstumm, selten gesplittert. Sie liegen entweder lose neben einander oder sind in einander eingekeilt. Im ersteren Falle ist keine Dislocation vorhanden, wenn die Kapsel intact ist. Ist diese verletzt, so steigt durch die elastische Retraction der am Trochanter major inserirenden Muskeln die Trochanterpartie des Halses in die Höhe. Der Trochanter major nähert sich dem Darmbeinkamme und wird am weiteren Hinaufrücken erst gehindert, wenn die unverletzten Kapseltheile einen Widerstand setzen oder der Trochanter minor sich gegen das obere Bruchende anstemmt. Die Einkeilung erfolgt meist

Fig. 44.

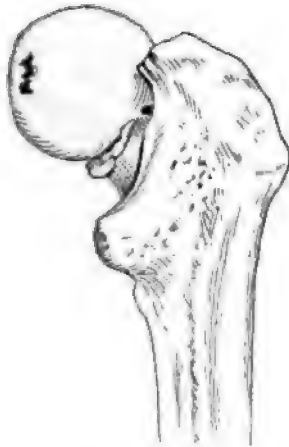

Fig. 45.



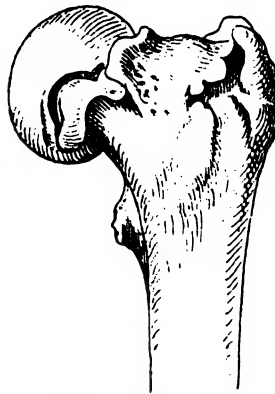

Fig. 46.



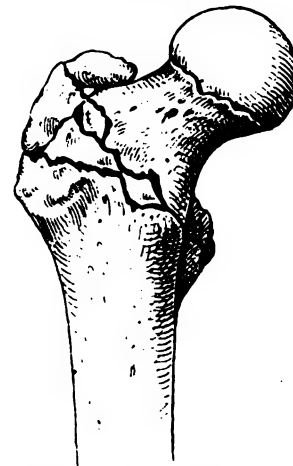

Eingekeilte Schenkelhalsfracturen. (Nach Lossen.)

Splitterbruch am oberen Femurende.

so, dass der untere und besonders der hintere Theil der Corticalis des peripheren Fragmentes in die Spongiosa des Kopfes eindringt. Beide Fragmente brauchen dabei nicht wesentlich aus ihrer ursprünglichen Lage verschoben zu sein (Fig. 43).

In der Regel ist aber doch der Kopf nach innen gewölzt und gleichzeitig oft so stark nach rückwärts geneigt, dass er sogar die Linea intertrochanterica posterior berühren kann (Fig. 44). An der vorderen Bruchlinie greifen dann die Zacken der Fragmente fest in einander. Hier und da treibt sich der untere Theil des Schenkelhalses in die spongiöse Substanz des Kopfes in der Weise ein, dass der obere Theil auf der Gelenkfläche reitet (Fig. 45).

Bei Kindern und jugendlichen Individuen stellt sich die intracapsuläre Fractur mitunter als eine Lösung der Kopf und Hals verbindenden Epiphyse dar.

Die extracapsuläre Fractur kann in verschiedener Weise verlaufen. Einmal verläuft der Bruch genau entlang der Linea intertrochanterica, also schief nach unten vorne, um nahe am Trochanter minor oder direct unter der Basis dieses Fortsatzes zu endigen (Fig. 46).

Diese Fractur kann man nach Kocher zweckmässig als *Fractura intertrochanterica* bezeichnen. Die Bruchlinie kann aber auch die Trochantermasse selbst schräg durchsetzen. Dann liegt die Varietät vor, die Kocher *Fractura pertrochanterica* nennt. Sehr häufig combiniren sich die *Fractura intertrochanterica* und *pertrochanterica* so, dass die Kocherschen Y-, I- oder L-Fracturen entstehen. Die Verhältnisse liegen dann entweder so, dass neben dem eigentlichen Schenkelhalsbruch noch eine zweite Bruchlinie oberhalb des Trochanter minor den Trochanter major in horizontaler Richtung durchdringt oder dass der Trochanter major auch in mehrere Stücke gesplittert ist (Fig. 47). Es kann sich die Splitterung aber auch, wenn auch sehr selten, auf den Schenkelhals selbst erstrecken. Am häufigsten bricht der hintere, von der *Linea intertrochanterica posterior* begrenzte Theil des Trochanter major und zwar in Gestalt eines länglichen Vierecks ab. Dieses Viereck hat ver-

Fig. 47.



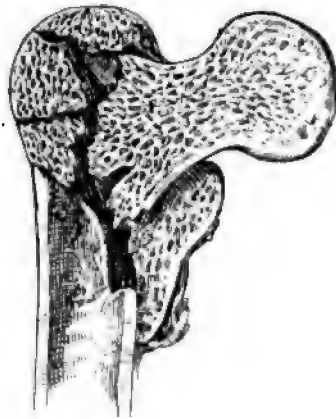

Fig. 48.



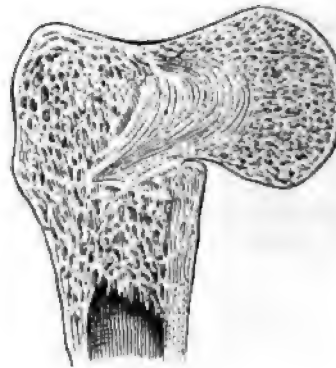

Eingekeilte extracapsuläre Fractur. (Nach Lössen.)

schiedene Längen, je nachdem der Trochanter minor mit gebrochen ist oder nicht. Nach Riedinger ist das erstere die Regel. Der Trochanter minor kann aber auch ein eigenes Bruchstück bilden (Linhart). Die Varietäten dieser Fracturen sind sehr grosse. Bennet hat kürzlich 13 solcher als Typen zusammengestellt.

In der überaus grossen Mehrzahl der Fälle geht die extracapsuläre Fractur einher mit einer Einkeilung der Fragmente. Diese Einkeilung ist entweder nur eine unvollständige in der Art, dass sich nur eine Seite — gewöhnlich die hintere oder untere — des Schenkelhalses in die gegenüberliegenden Theile des Trochanter eintreibt (Fig. 48) oder viel öfter eine vollständige. Das Verhalten beider Fragmente ist dann derart, dass das Epiphysenfragment mit dem Schenkelhals tief in der Spongiosa der Trochanterpartie steckt (Fig. 49). Auch hierbei hat sich, wie dies besonders schön an Durchschnitten zu erkennen ist, das spitze Bruchende des Adams'schen Schenkelbogens und nach ihm der hintere Bruchrand am tiefsten in das zertrümmerte Gewebe eingegraben (Fig. 50). Dadurch aber wird wieder der Trochanter



major nach hinten gewendet, dem Schenkelkopf genähert und der Schenkelschaft nach aussen gedreht.

In einigen Ausnahmefällen findet sich der Schaft des Femur nach vorne gewendet, so dass der Hals vorn kürzer geworden ist als hinten.

Der Schenkelhalswinkel wird selbstverständlich durch die beschriebene häufigste Art der Einkeilung verändert. Meistentheils steht der Hals nach der Fractur annähernd im rechten Winkel zum Schafte. Es kommen aber auch Fälle vor, in denen der Schenkelhalswinkel vergrössert ist, indem der Kopf sich mehr aufrichtet.

Ist keine Einkeilung vorhanden, so stellt sich stets eine grössere Dislocation ein. Da die Kapsel des Hüftgelenkes ja jetzt kein Hinderniss entgegengesetzt, kann die elastische Retraction der am unteren Frag-

Fig. 49.

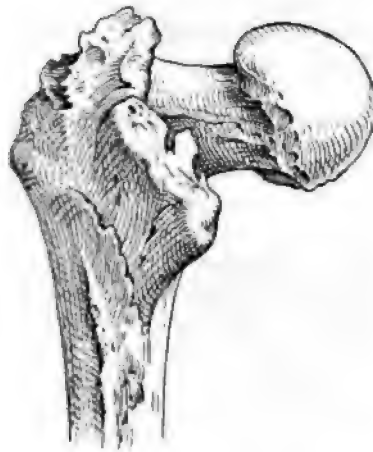

Fig. 50.



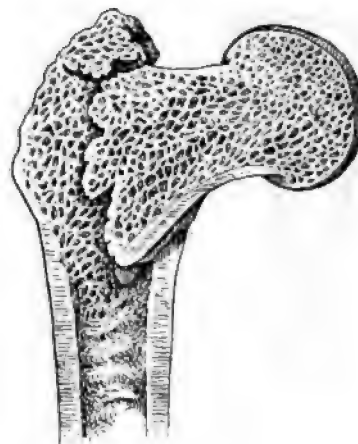

Eingekeilte extracapsuläre Schenkelhalsfractur. (Nach Lossen.)

mente inserirenden Muskeln voll zur Geltung kommen. Die Muskelaction tritt aber insofern in die Erscheinung, als die Glutäen und die combinirte Wirkung des Rectus femoris auf der Vorderseite und des Biceps, Semitendinosus und Semimembranosus auf der hinteren Seite den Oberschenkel nach oben und hinten an dem Schenkelhalsfragment vorbei in die Höhe ziehen. Gleichzeitig wird noch die Schwere des Gliedes das untere Fragment in nachher noch näher zu erörternder Weise nach aussen zu drehen bestrebt sein.

**Symptome.** Wegen der Kürze des Schenkelhalses und seiner durch starke Weichtheile gedeckten Lage ist es am Lebenden unmöglich, den Sitz der Schenkelhalsbrüche ganz genau zu localisiren. Immerhin besitzen wir eine Reihe werthvoller Zeichen, welche die Diagnose annähernd sicher stellen lassen. Für die Praxis ist es dabei am wichtigsten, zu unterscheiden, ob die Fractur eine lose oder eingekeilte ist.

Von den subjectiven Symptomen sind Schmerzen bei Schenkel-

halsbrüchen immer vorhanden. Sie sind im Allgemeinen gering bei ruhiger Lage, treten dagegen mit grosser Heftigkeit ein bei activen und passiven Bewegungen des Beines. Sitzt die Verletzung nahe am Kopf, so werden die Schmerzen mehr in die Leistengegend verlegt, sitzt sie an der Schenkelhalsbasis, so finden sie sich mehr in der äusseren Hüftgegend und im oberen Theil des Schenkels

und werden besonders durch Beuge- und Streckversuche lebhaft gesteigert.

Fig. 51.



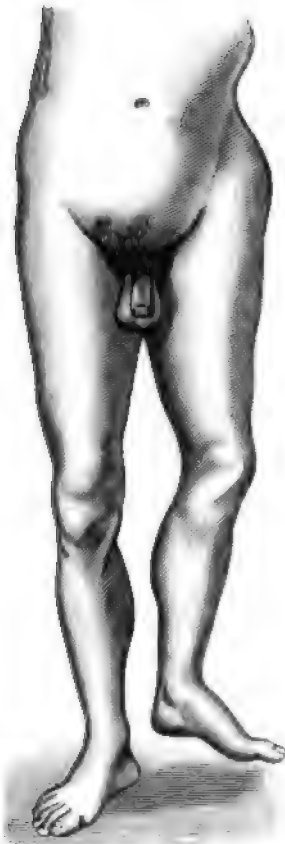

Schenkelhalsbruch.

Die Gebrauchsstörung des Beines hängt von der Art der stattgehabten Dislocation ab. Bei losen Fracturen können die Kranken die verletzte Extremität gar nicht bewegen oder sie wenigstens nicht in gestreckter Stellung von der Unterlage erheben. Bei intracapsulären Fracturen helfen sich die Patienten, wenn sie aufgefordert werden, ihr Bein zu erheben, zuweilen in der Weise, dass sie mit dem Hüftgelenk zugleich auch das Kniegelenk beugen und die Ferse, ohne sie zu erheben, auf der Unterlage hingleitend, gegen die Hüfte hinziehen. Bei extracapsulären Brüchen sind solche Versuche in der Regel so schmerzhaft, dass sie lieber unterlassen werden.

Sind die Fracturen eingekeilt, so ist selbst eine grössere Beweglichkeit des Beines nicht ausgeschlossen, indem die Patienten nicht nur das Bein erheben, sondern öfter sogar auf demselben stehen oder einige Schritte gehen können; namentlich bei eingekeilten extracapsulären Fracturen ist dies letztere der Fall.

Von den objectiven Symptomen (Fig. 51) erkennt man durch die Besichtigung des Kranken zunächst eine durch Schwellung bedingte, veränderte Gestalt der Hüfte. Die Leistenfalte ist entsprechend dem Sitz der Fractur verstrichen; bei Druck auf das Trigonum inguinale fühlt man auch wohl in der Tiefe eine winklige Knickung des Schenkel-

halses. Ebenso ist die Gesässfalte weniger deutlich ausgeprägt als an der gesunden Seite. Im Allgemeinen ist entsprechend der stärkeren Substanzzerstörung die Schwellung bedeutender bei den Fracturen an der Basis des Schenkelhalses. Hatten stärkere Blutergüsse stattgefunden, so erscheinen dieselben als Sugillationen um so früher und constanter an der Oberfläche, je näher die Fractur dem Schenkelschaft sitzt. Bei extracapsulären Fracturen finden sie sich besonders in der Trochantergegend und erstrecken sich auch wohl weithin über den Oberschenkel. Bei intracapsulären Fracturen erscheinen sie nach einigen Tagen in der Leistengegend unterhalb des Lig. Pouparti.

Hat man die eben genannten Zeichen berücksichtigt, so fällt weiter-

hin sofort die Auswärtsrollung des Beines auf. Die untere Extremität liegt schon in der Norm ein wenig nach aussen rotirt, eine Folge der leicht nach vorwärts gerichteten Stellung des Schenkelhalses. Diese schon normal vorhandene Auswärtsrollung des Beines wird nun nach der Schenkelhalsfractur vermehrt werden, bei eingekeilten Fracturen dadurch, dass sich vorzüglich die hinteren Abschnitte der Bruchflächen in einander eintreiben, wodurch natürlich der Schenkelschaft nach aussen herumgedreht werden muss, bei losen Brüchen aber durch die Eigenschwere des Gliedes. Zieht man die Achse der unteren Extremität, so geht dieselbe von der Spina anterior superior nach der Spitze der grossen Zehe. Der nach aussen von dieser Achse liegende Theil des Gliedes ist bedeutend schwerer als der nach innen liegende. Es ist daher selbstverständlich, dass sich das Glied nach aussen umlegt, wenn sein normaler Halt, der Schenkelhals, gebrochen ist. Der Grad der Aussenrotation ist ein verschiedener. Bei eingekeilten Brüchen hängt er ab von dem Grade der Einkeilung der hinteren Bruchflächen, bei losen Brüchen liegt das Bein gewöhnlich auf seiner äusseren Seite mit leicht gebeugtem Hüft- und Kniegelenk, so dass die Ferse der kranken Extremität den Zwischenraum zwischen der Achillessehne und dem inneren Knöchel des gesunden Beines berührt. In solchem Falle gelingt es leicht, die Aussenrotation zu corrigiren, während dieses schwierig ist und auch gar nicht versucht werden soll bei eingekeilten Brüchen.

In sehr seltenen Fällen besteht keine Aussen-, sondern eine Innenrotation des Schenkels, nämlich dann, wenn, wie wir vorher schon angeführt, die Dislocation der Bruchenden in der Weise statthatte, dass sich die vordere Wand des Halses so in die Trochanterspongiosa einbohrte, dass das Trochanterfragment vor dem Halsfragment steht. Die Innenrotation ist dann schwer und nur durch gewaltsame Lösung der Einkeilung zu beseitigen. Gelegentlich erhält man eine Innenrotation des Beines wohl dadurch, dass, nach ursprünglich bestandener Aussenrotation, die Kranken selbst oder Hülfeleistende das Bein nach innen umgelegt hatten. Man kann dann natürlich leicht das Bein wieder nach aussen drehen.

Nächst der Aussenrotation ist das wesentlichste Zeichen des Schenkelhalsbruches die Verkürzung des Beines. Dieselbe hängt ab von der Abnahme des Schenkelhalswinkels, der sich ja mehr einem rechten nähert, von der Einkeilung der Fragmente oder von ihrer Längsverschiebung an einander. Bei einer Einkeilung kann sie nur so viel betragen, als Schenkelhalssubstanz in die Spongiosa des Kopfes oder Trochanters eingedrungen ist, selten also mehr als etwa 2 cm. Bei losen Fracturen kann sie dem gegenüber bedeutend zunehmen. Bei intracapsulären Fracturen wird allerdings die unverletzte Kapselpartie der Längsverschiebung bald einen Widerstand leisten, oder der Trochanter minor wird an das obere Fragment anstossen. Die Verkürzung wird also auch dann eine mässige bleiben und nicht leicht über 3 cm hinausgehen. Erst wenn im Laufe der Zeit die Kapsel sehr nachgiebig wird, kann auch bei solchen intracapsulären Fracturen die Verkürzung noch etwas bedeutendere Werthe erreichen (Bardleben). Bei losen extracapsulären Brüchen, bei denen, wie wir gesehen haben, das untere Fragment an dem Schenkelhals vorbei in die Höhe steigt, wird die

Verkürzung natürlich am stärksten ausgeprägt sein. Die Längendifferenz beider Beine kann dann bis zu 8 oder 10 cm betragen. Eine allmälige Zunahme der Verkürzung kommt hier nicht vor, dagegen öfter eine plötzliche, wenn nämlich eine bestehende Einkeilung gelöst wird und der Schenkel dann plötzlich der Muskelwirkung anheimfällt.

Die Messung der Verkürzung ist nicht immer leicht. Am besten geschieht sie nach Wight in der Weise, dass man zunächst die beiden Spinae ilei ant. sup. in eine horizontale Ebene, die Beine aber parallel oder in gleich starke Abduction einstellt und dann die Entfernung folgender Punkte auf beiden Seiten vergleicht:

1. die Entfernung der Spina ant. sup. vom höchsten Punkt des inneren Knöchels,
2. vom höchsten Punkt des äusseren Knöchels,
3. die Entfernung von der Spitze des Trochanter major bis zum höchsten Punkt des äusseren Knöchels,
4. die Entfernung des Kniegelenkspaltes von dem unteren Rande des inneren Knöchels.

Auch kann man noch von der Spina ilei ant. sup. nach hinten eine transversale Linie ziehen und den Abstand der Trochanterenspitze von dieser Linie auf beiden Seiten messen (Bryant) (Fig. 52).

Fig. 52.



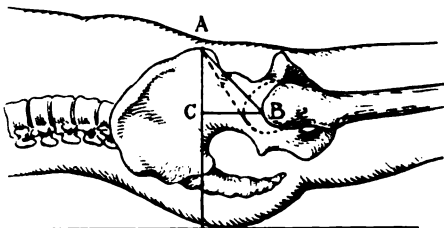

Bryant's Methode der Messung.

Sehr selten kommt es zu einer richtigen Verlängerung des Beines, wenn nämlich durch die Dislocation der Fragmente der Schenkelhals sich aufrichtet. Es entsteht dann das Bild, das man wohl auch als Coxa valga (Thiem) bezeichnet hat.

Hand in Hand mit der Verkürzung des Gliedes geht eine Entspannung der vom Becken an den Oberschenkel ziehenden Muskeln. Namentlich der Tensor fasciae latae und die Glutäen werden erschlafft werden, da ja ihre Ursprungs- und Ansatzstellen jetzt einander genähert sind. Dadurch wird aber eine für die Schenkelhalsbrüche pathognomonische Erscheinung hervorgerufen. Untersucht man nämlich das Spatium zwischen Trochanter und Crista ilei, so findet man an der gesunden Extremität an dieser Stelle eine beträchtliche Resistenz, die durch die Spannung des Tensor fasciae latae und Glutaeus medius hervorgebracht wird, am gebrochenen Gliede jedoch durch Aufhebung dieser Spannung eine tiefe Einsenkung (Allis, Bezzi. Fig. 53).

Man ist mit diesen letzteren Maassnahmen bereits zur Palpation übergegangen. Dieselbe kann weiterhin bei nicht eingekeilten Fracturen zuweilen Crepitation und stets abnorme Beweglichkeit nachweisen.

pitation wird man fühlen, wenn man am extendirten Glied Rotationsbewegungen vornimmt oder hinter dem Trochanter einen Druck übt. Ist man irgendwie zweifelhaft, ob die Fractur eine lose oder eingeklebte ist, so soll man unter günstigen Umständen forcirt auf Crepitation untersuchen, da man sonst eine bestehende Einklebung lösen und dadurch dem Patienten einen grossen Schaden zufügen kann; denn die Einklebung ist sehr werthvoll für die Heilung. Fehlt sie, so pflegt die Fractur eine lockere oder leichter wahrzunehmende Crepitation bei extracapsulärem Bruch vorhanden zu sein.

Die abnorme Beweglichkeit findet man gewöhnlich, indem man dem Gliede rotirende Bewegungen vornehmen lässt, während man dabei die Hand auf die Trochantergegend auflegt. Man fühlt dann, dass der Trochanter major sich um einen kleineren Radius dreht als der gesunden Seite. Das ist die Folge der Verkürzung des Schenkelhalses. Bei losen Brüchen ist dieses Zeichen um so auffälliger, je näher die Fractur dem Trochanter ist. Bei vollständig extracapsulären Brüchen dreht sich schliesslich der Trochanter um die Längsachse des Oberschenkels. Es gehört schon etwas Übung dazu, um dieses Symptom deutlich zu machen, das übrigens aus dem beistehenden Schema hervorgeht (Fig. 54).

Der Trochanter major selbst ist in Fällen extracapsulärer Fractur bei Einklebung oder Splitterung etwas verbreitert. Stets ist er nach

Fig. 53.



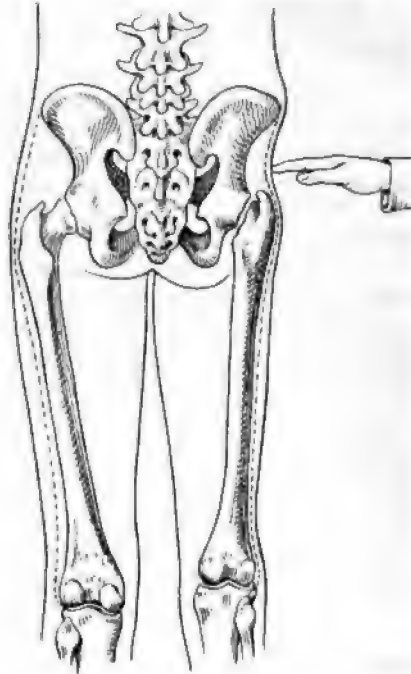

Erschlaffung der Fascie bei Schenkelhalsfractur. (Nach Allis.)

Fig. 54.



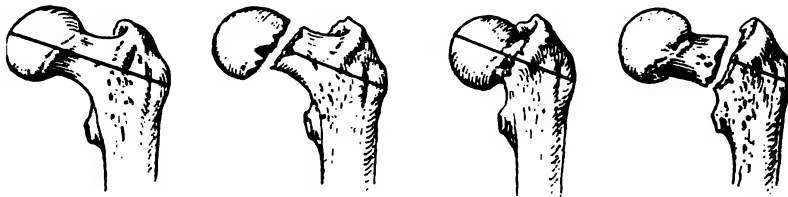

Verkürzung des Radius des Schenkelhalses bei den verschiedenen Fracturformen.

nach vorn und rückwärts dislocirt und zwar im Verhältniss der stattgefundenen Verkürzung und Aussenrotation. Bei stärkerer Verkürzung des Halses steht er hinten einige Centimeter über der Roser-Nélaton-Linie. Dies kann allerdings nur geschehen, wenn der Trochanter

minor mit abgebrochen ist. Derartige Fälle haben, wenn die Extremität zufällig nach innen rotirt liegt, grosse Aehnlichkeit mit einer Luxatio iliaca. Malgaigne kam in einem Falle erst von seinem Irrthume zurück, als die Repositionsversuche Crepitation ergaben.

Bei vorhandener Einkeilung intracapsulärer Fracturen springt der Trochanter weniger hervor, ebenso, wenn sich beide Fragmente an einander verschoben haben.

Wenn die angeführten Symptome alle deutlich vorhanden sind, so ist die Diagnose eines Schenkelhalsbruches unschwer zu stellen. Man wird dann auch leicht feststellen können, ob die Fractur näher dem Kopf oder näher dem Trochanter gelegen, ob sie lose oder eingekeilt ist. Die Zeichen können aber verwischt sein. So kann das Hüftgelenk stark geschwollen, die Verkürzung und Auswärtsrotation nur gering und die Function des Gliedes theilweise erhalten sein. Aber auch dann lässt sich die Fractur annähernd sicher erkennen, wenn man nur einen systematischen Gang der Untersuchung einhält und die Symptome so aufzufinden bestrebt ist, wie wir sie der Reihe nach geschildert haben. Im Allgemeinen ist es nicht zweckmässig, die Chloroformnarkose zu Hülfe zu nehmen. Man könnte in derselben zu leicht eine bestehende Einkeilung lösen, und gerade der starre Widerstand, den eingekeilte Brüche jedem Bewegungsversuche entgegensetzen, hilft am leichtesten zur Erkenntniss derselben. Ausserdem sprechen für eine bestehende Einkeilung geringere Verkürzung und Aussenrotation des Beines, heftige Schmerzen an der Bruchstelle, stärkere Verbreiterung des Trochanter, beträchtliche Geschwulst und Sugillation um denselben, die Möglichkeit, das ausgestreckte Bein etwas zu erheben, und schliesslich die Aetiologie des Falles, indem ja die nach Fall auf den Trochanter entstehenden Fracturen meistentheils eingekeilte extracapsuläre sind.

Die genauere Betrachtung der Symptome, namentlich das Zusammenfassen des ganzen Symptomencomplexes, wird in einem vorliegenden Falle meist auch wohl die Entscheidung gestatten, an welcher Stelle des Halses die Fractur sitzt. Im Uebrigen haben wir die Unterscheidungsmerkmale in den folgenden Tabellen zusammengestellt. Aus denselben erhellt auch die Differentialdiagnose gegenüber den anderen Hüftgelenks- und Beckenverletzungen. Vorzüglich wird es sich um die Ausschliessung von halbseitigen Beckenbrüchen, von Luxationen des Oberschenkels nach vorn, und in den seltenen Fällen mit Innenrotation des Beines auch um Ausschliessung der Luxatio iliaca handeln.

Schwierig ist oft die differentielle Diagnose von einer Contusion des Hüftgelenkes. Auch bei dieser ist der Patient unfähig, das Glied zu brauchen. Ausserdem kann durch eine Beckenhebung auf der kranken Seite eine Verkürzung vorgetäuscht werden, und das seinem Gewicht folgende Bein leicht gebeugt und nach aussen rotirt liegen. Wenn dann noch heftige Schmerzen die Untersuchung erschweren, so könnte man wohl einen Zweifel hegen, wird aber sicher gehen, wenn man einem Ausspruche Hodgson's folgt. „Wenn ein älteres Individuum infolge eines Falles auf die Hüfte unfähig ist, das betreffende Bein zu gebrauchen, so ist es höchst wahrscheinlich, dass ein Schenkelhalsbruch besteht; dies um so mehr, wenn bei dem Falle keine besonders grosse Gewalt eingewirkt hat, wie sie nothwendig wäre, um



eine Quetschung von solchem Grade herbeizuführen, dass der Schenkel dadurch unbrauchbar würde.“ Zudem vermindern sich bei der Contusion allmählig alle Functionsstörungen und Beschwerden, während sie bei der Fractur eher zunehmen.

Man unterlasse nie, bei einem Schenkelhalsbruche zu untersuchen, ob nicht noch gleichzeitig ein Bruch des Schenkelschaftes besteht.

Bei den unvollständigen Schenkelhalsbrüchen steht das Bein in seiner natürlichen Stellung oder leicht nach aussen rotirt und ist etwas verkürzt. Man wird wohl kaum die Diagnose ganz sicher stellen können. In der Regel wird die Verletzung als Contusion des Hüftgelenkes angesehen werden.

Es versteht sich heutzutage wohl von selbst, dass uns das Röntgenbild die beste Aufklärung über die vorliegende Verletzung geben wird.

**Prognose.** Die Schenkelhalsbrüche sind keineswegs ungefährliche Verletzungen. Es kann zunächst, wenn auch selten, zu acuten Vereiterungen des Gelenkes kommen, die in Anbetracht des Alters der Patienten niemals zu unterschätzen sind. Plötzlicher Tod kurze Zeit nach der Verletzung kann eintreten infolge einer Fettembolie (König), indem das fettreiche Mark der Bruchstelle in die offenen Gefässlumina der Umgebung hineingepresst wird. Weitere Gefahren drohen dann dem Patienten durch die länger dauernde ruhige Bettlage. Einmal verschlimmern sich durch diese die bei alten Leuten häufigen chronischen Lungenaffectionen, so dass die Kranken an hypostatischer Pneumonie zu Grunde gehen, und zweitens entwickelt sich bei ihnen leicht Decubitus, welcher wiederum verhängnissvoll werden kann.

Bei intracapsulären Fracturen bildet sich selten ein knöcherner Callus. Senn hat nur 54 beglaubigte derartige Fälle zusammenstellen können. Bei solcher knöcherner Consolidation findet man fast ohne Ausnahme den ganzen Schenkelhals geschwunden und den Kopf unmittelbar auf der Trochantergegend aufsitzend (Fig. 55). Von einem Callus an der Oberfläche des Schenkelhalses ist dabei nur äusserst wenig zu bemerken. Den grössten Antheil zu einer derartigen knöchernen Heilung stellen wohl unvollkommene Brüche und solche mit Einkerbung. Zu ihrer Erzielung bei losen Brüchen ist unbedingtes Erforderniss eine Behandlungsweise, welche die beiden Fragmente in exactestem Contact hält.

In der Mehrzahl der Fälle heilt die intracapsuläre Fractur nur durch eine Pseudarthrose, indem ein mehr straffes oder schlaffes webe die grösstentheils sehr erheblich atrophirten Bruchenden einander verbindet. Gelegentlich formen sich auch wohl die Frag durch die später erfolgenden Bewegungen so gegen einander, dass

Fig. 55.

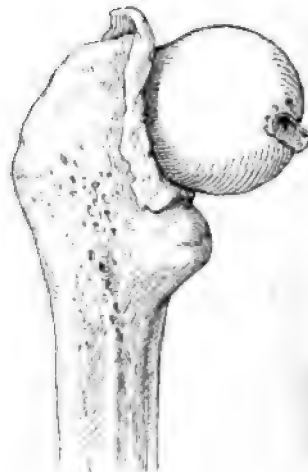

Knöchern geheilte subcapitale Fractur. (Nach Senn.)

eine Bruchende zu einer Art Pfanne wird, das andere aber sich kopfförmig abrundet (Fig. 56). Das Kopffragment wird auch zuweilen ganz resorbirt, während sich das untere zu einer neuen Gelenkfläche abschleift. Die Tragfähigkeit des Schenkelhalses wird durch die Pseudarthrosenbildung natürlich bedeutend herabgesetzt, und die Patienten vermögen sich später nur an Krücken oder Stöcken fortzubewegen. Gelegentlich wird die Function des Beines dadurch ermöglicht, dass das untere Fragment an der Hüftgelenkscapsel beim Gehen einen Widerstand findet und das Gewicht des Körpers von dem hypertrophirenden äusseren Schenkel des Y-Bandes und der Sehne des Obturator externus getragen wird.

Die ausbleibende Verknöcherung intracapsulärer Fracturen ist verschiedenen Umständen zuzuschreiben. Einmal ist es bei der Unzugänglich-

Fig. 56.



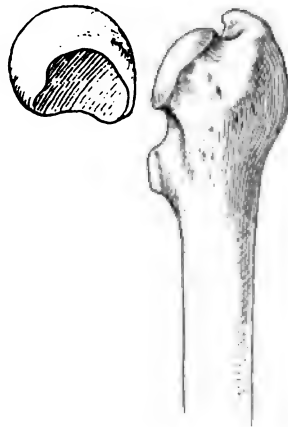

Ausbleiben jeder Verbindung zwischen Schenkelkopf und Schenkelhals nach subcapitaler Fractur. (Nach Senn.)

Fig. 57.



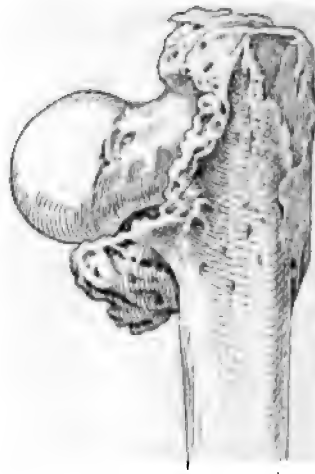

Hypertrophie des Callus nach extracapsulärer Fractur. (Nach Lössen.)

keit der Bruchstelle sehr oft unmöglich, die zur Callusbildung nothwendige dauernde Berührung der beiden Fragmente zu erzielen. Weiterhin wird aber der abgebrochene Kopf sehr schlechten Ernährungsbedingungen unterworfen sein. Der Schenkelhals ist unter dem Einflusse der senilen Atrophie schon an und für sich schlecht mit Blut versorgt, dann aber erleidet der Kopf durch den Bruch noch direct eine Einbusse seiner blutzuführenden Bahnen. Die Gefässe, die durch das Lig. teres in ihn hineintreten können, sind kaum nennenswerth. Die Arteria nutritia colli aber, die in der Mitte des Halses eintritt, wird durch eine näher am Kopfe liegende Fractur ausgeschaltet. Auch die aus dem umgestülpten Blatte der Capsel in den Hals gelangenden kleinen Gefässe werden meist zerrissen und so die Blutzufuhr zum Kopfe fast ganz abgeschnitten. Dazu kommt noch schliesslich der Mangel eines eigentlichen Periostes an dieser Stelle. Es sind also Gründe genug für die mangelnde Knochenneubildung vorhanden. Wahrscheinlich beruht wohl auch die Atrophie der Bruchenden, das Schwinden der Knochensubstanz auf dieser schlechten Ernährung des Gewebes.

Ganz anders gestalten sich die Verhältnisse bei extracapsulären Fracturen. Dieselben gehen ja meist mit Einkeilung einher, und diese vermittelt die beste dauernde Adaption der Bruchenden. Auch wenn sich die beiden Fragmente an einander verschoben haben, pflegt hier die Callusbildung nicht zu leiden, ja sie ist zuweilen so bedeutend, dass durch die unförmlichen Massen die Bewegung des Hüftgelenkes sehr gehindert wird. Ein Bild der gewöhnlichen ringförmigen Exostosenbildung nach eingekeilten Fracturen gibt die beistehende Figur 57.

Die vollständige Heilung des Bruches erfordert lange Zeit, 2 bis 6 Monate. Dann stellt sich aber im Laufe der Zeit die Architektur der Spongiosa oft so vollständig wieder her, dass die Bälkchen wieder vollkommen den durch die Zug- und Druckkräfte an sie gestellten Anforderungen entsprechen (J. Wolff).

Mit der Heilung der Fractur ist aber die Erwerbsfähigkeit des Patienten noch keineswegs hergestellt. Ein Theil der Patienten bleibt arbeitsunfähig infolge der allgemeinen Atrophie und der Verkürzung der Extremität, ein anderer infolge der Pseudarthrosenbildung, wieder ein anderer infolge von Steifigkeit und Schmerzhaftigkeit im Hüft- oder Kniegelenk, die Mehrzahl dabei noch infolge der bisweilen recht hochgradigen Verkürzung der Extremität. Nach Haenel gelangten von 19 Fällen nur 2 = 12 Procent zu völliger Heilung; dauernd geschädigt oder durchschnittlich 56 Procent blieben 13 = 77 Procent. Die mittlere Dauer der gänzlichen Erwerbsunfähigkeit betrug 8 Monate.

Eine Arthritis deformans entwickelt sich nicht so häufig nach Schenkelhalsbrüchen (v. Volkmann, P. Bruns), als man dies bisher angenommen zu haben scheint.

Interessant sind einige Befunde, die Arbuthnot Lane gelegentlich machte. Er fand nämlich unter einer grossen Zahl Hüftgelenken, die er an Leichen untersuchte, viele Schenkelhalsbrüche und von diesen wiederum drei, einen intra- und zwei extracapsuläre Brüche, bei welchen sich zwischen dem Schenkelschaft und dem Darmbein, dicht unter der Spina ilei ant. sup. durch vom Schenkelschafte aufsteigende Callusmassen ein vollständig neues Gelenk ausgebildet hatte.

Die Behandlung der Schenkelhalsbrüche hat zwei Hauptaufgaben zu erfüllen, die Sorge für das Allgemeinbefinden des Patienten und die Sorge für Heilung der Knochen in richtiger Stellung.

Was die erste Indication betrifft, so gilt es vor allen Dingen Decubitus und Lungenhypostasen zu vermeiden. Die Patienten werden deshalb von vornherein, wenn ein solcher vorhanden ist, auf den v. Volkmann-Hamilton'schen Heberahmen, oder auf das Messner'sche drehbare Bett oder auch einfach auf eine gute Rosshaarmatratze gelagert. Mageren und schwachen Individuen gibt man sofort ein Wasserkissen und sorgt für grösste Reinlichkeit, besonders nach der Defäcation. Man lässt die Patienten weiterhin nicht während der ganzen Behandlungsdauer horizontal liegen, sondern gestattet ihnen schon bald eine halbsitzende Stellung einzunehmen. Am allerbesten wäre natürlich eine Behandlungsweise, welche den Patienten überhaupt von der Bettlage befreien würde. Wir kommen auf diese später zurück.

Die zweite Indication erfordert zunächst die unmittelbare Reposition der Fragmente. Dieselbe ist aber selbstverständlich nur dann

vorzunehmen, wenn es sich um nicht eingekeilte Fracturen mit stärkerer Dislocation handelt. Man fasst dann den Fuss mit einer Hand an der Ferse, mit der anderen um den Rücken herum und gibt dem Beine, indem man leicht extendirt und nach innen rotirt, die natürliche Lage. Sobald man eine Einkleilung der Fragmente vernuthet, ist es durchaus unzulässig, gewaltsame Repositionsversuche zu machen, weil dadurch die Einkleilung gelöst werden und der Patient ihrer Vortheile für die Heilung verlustig gehen kann.

Was nun die Verbandmethoden betrifft, so kann man in Fällen eingekeilter Brüche mit geringer Verkürzung und Aussenrotation das Bein einfach zwischen Sandsäcke lagern und so ruhig liegen lassen. Bei Fällen mit stärkerer Dislocation könnten in Betracht kommen: die Lagerung in einer Bonnet'schen Drahtgasse, oder auf einem Planum inclinatum duplex oder der circuläre Gypsverband, der nicht nur die verletzte Hüfte und das ganze kranke Bein, sondern auch die gesunde Beckenseite mit dem oberen Drittel des gesunden Oberschenkels umfassen müsste.

Diese Lagerungsapparate kommen in der Regel nur provisorisch in Betracht, der Gypsverband auch wohl zum Transport. Der eigentliche Fracturverband für die Schenkelhalsbrüche aber, die man in Bettlage behandeln will, ist der Heftpflasterextensionsverband nach v. Volkmann.

Seine Technik ist folgende: Ein 6—8 cm breiter Heftpflasterstreifen wird zu beiden Seiten der Extremität möglichst hoch oben vom Oberschenkel herab angeklebt, bis etwa handbreit über den Malleolen. Von hier aus weichen die Streifen auseinander und bilden eine Schleife, in welche, mehrere Centimeter von der Fusssohle entfernt, ein sogenanntes Steigbügelbrettchen eingelegt wird. Dasselbe spreizt die Heftpflasterstreifen auseinander, damit sie keinen Druck auf die Malleolen ausüben können, und dient ferner zur Befestigung der Schnur für die Extensionsgewichte. Die Streifen werden mit einer Flanellbinde am Glied befestigt und der Fuss auf eine T-Schiene mit gut gepolstertem Fersenausschnitt aufbandagirt. Nachdem das Heftpflaster nach Verlauf einiger Stunden festen Halt gewonnen hat, werden die Gewichte angehängt, der Fuss aber gleichzeitig auf ein sogenanntes Schleifbrett aufgelegt. Dasselbe sichert die Ruhe der Extremität, verhindert besonders das seitliche Umkippen derselben und befördert die Extension durch Verminderung der Reibung.

Die Belastung selbst muss, wenn sie erfolgreich sein soll, mit starken Gewichten geschehen. Im Durchschnitt sind für muskelkräftige Individuen 10–15, höchstens 20, für schwächere 5–10 Pfund nothwendig. Die kranke Beckenseite soll bei wirkenden Gewichten niedriger stehen als die gesunde, das extendirte Glied daher etwa 2–4 cm länger erscheinen als das gesunde.

Die Contraextension geschieht entweder durch Höherstellen des Bettes am Fussende, oder durch einen um die gesunde Hüfte angebrachten Gummischlauch, oder dadurch, dass man den Patienten mit dem gesunden Fuss sich gegen ein im Bette angebrachtes Trittbrett anstemmen lässt.

Bardenheuer fügt der Längsextension der Extremität durch passend angebrachte Heftpflasterstreifen stets noch eine Quer- und Rotationsextension hinzu, die wir aber bei Benützung der Volkmann'schen T-Schiene für unnöthig halten.

Die durchschnittliche Heilungsdauer der Schenkelhalsbrüche bei dieser Methode beträgt etwa 8 Wochen. Die Heilung erfolgt dabei nach den Erfahrungen v. Volkmann's mit nur äusserst geringer Ver-

kürzung. Der Extensionsverband gestattet dem Patienten, sich schon nach 8—14 Tagen aufrecht zu setzen, ist also auch in dieser Hinsicht bequem. Nach Morisani kann man die Verkürzung, die durch die Verkleinerung des Schenkelhalswinkels entsteht, dadurch vermeiden, dass man die Extension in stark abducirter Stellung des Beines wirken lässt.

Die Bewegungsmöglichkeit der Patienten im Bett wird noch mehr gefördert durch Anwendung der Extension in suspensirter Stellung des Gliedes. Dies erreicht in vorzüglicher Weise der Beely'sche Verband, der die Suspension an einer Gypshantfschiene gestattet. Dieselbe reicht von der Leiste bis zur Zehenbasis und trägt die Suspensionsringe etwas nach aussen von der Mittellinie, wodurch das Bein dauernd die Neigung zur Innenrotation beibehält (Fig. 58).

Es sind noch eine Reihe anderer Extensionsvorrichtungen ange-

Fig. 58.



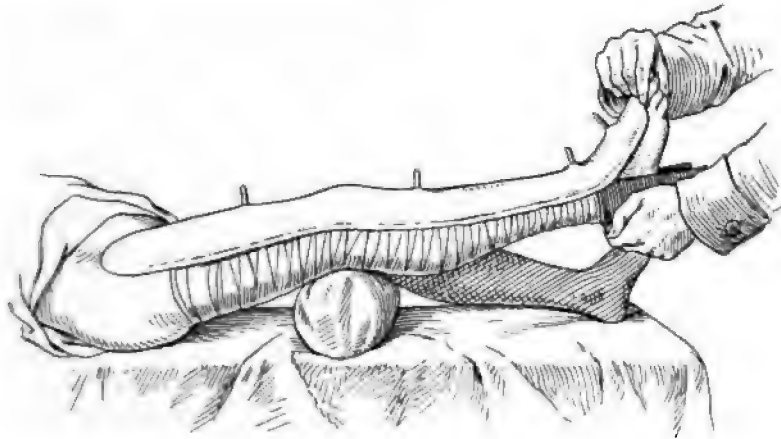

Beely'sche Gypshantfschiene mit Suspensionsringen.

geben worden, so von v. Dumreicher, dessen Eisenbahnapparat von Bruns modificirt wurde, von Hennequin, Tillaux u. A. Alle diese Apparate sind aber complicirter als die geschilderte v. Volkmann'sche oder Beely'sche Methode.

Die Extensionsbehandlung, wie wir sie eben geschildert haben, eignet sich vorzüglich für die Behandlung der extracapsulären Fracturen. Man lässt den Extensionsverband 3—4 Wochen liegen und macht dann dem Patienten einen Gypsverband, in dem er zunächst auf Krücken umhergehen kann.

Bei den sicher diagnosticirten intracapsulären Brüchen älterer Leute ist die Extensionsbehandlung wohl kaum angezeigt, da die tausendfältige Erfahrung gelehrt hat, dass eine knöcherne Heilung dieser Fracturen doch nicht zu Stande kommt, sofern nicht eine Einkeilung bei denselben vorhanden ist. Solche Fracturen mit Einkeilung heilen, wie wir sie gesehen haben, recht gut, und für sie eignet sich wohl ganz unzweifelhaft in vorzüglicher Weise die moderne Gehbehandlung, wie wir das genauer bei den Brüchen der Oberschenkel diaphyse besprechen werden.

Man macht solchen Patienten einen Gehverband und lässt sie schon nach kurzer Zeit in demselben herumgehen. Selbstverständlich muss der Gehverband so zuverlässig angelegt sein, dass er eine Lösung der Einkeilung mit Sicherheit ausschliesst.

Soll man nun bei den intracapsulären Fracturen alter Leute, bei denen man aller Voraussicht nach doch keine knöcherne Heilung erzielt, auch durch Wochen hindurch die Patienten mit Streck- oder Gehverbänden quälen? Wir glauben nicht. Wir haben für solche Fälle unserer Ansicht nach nur die Wahl zwischen zwei Methoden. Die erste Methode ist die in letzterer Zeit namentlich von Frankreich aus empfohlene und sicher auch rationelle ambulante Massagebehandlung. Man sucht durch diese Behandlung eine möglichst günstige Pseudarthrosenbildung zu erzielen und der Muskelatrophie entgegenzuarbeiten. Die Behandlung selbst hat in der Weise zu geschehen, dass man die Muskeln der ganzen Extremität durchstreicht und durchknetet, namentlich aber die Hüftmuskeln, dass man dann zunächst passive und später, sobald es die Schmerzen zulassen, auch active Bewegungen ausführt resp. ausführen lässt. Der Patient soll gehalten werden, sein Bein so bald als möglich zu bewegen und möglichst bald aufzustehen. Geht man in dieser Weise vor, so wird man ganz leidliche Resultate erzielen.

In der geschilderten Weise wird man bei heruntergekommenen, schlecht genährten, katarrhalisch afficirten Patienten verfahren.



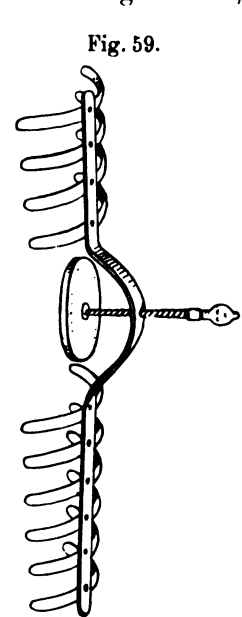

Senn'sche Schienenpelotte bei Schenkelhalsfracturen.

Hat man es dagegen noch mit verhältnissmässig gesunden Leuten zu thun, so kann man diesen eine unmittelbare operative Behandlung vorschlagen. Die Operation kann in verschiedener Weise ausgeführt werden. Entweder man macht die Excision des Kopffragmentes; das ist die einfachste Operation, und sie hat wiederholt gute Resultate gegeben. Neuerdings aber bestrebt man sich, den Schenkelkopf zu erhalten und lieber durch Verschrauben oder Vernageln der Fragmente eine gute Heilung zu erzielen. So hat Langenbeck versucht, die Bruchenden durch Stahlschrauben oder Elfenbeinstifte zu vereinigen, ein Versuch, den später König und Trendelenburg nachgemacht haben. In letzter Zeit sind namentlich aus Schede's Klinik günstige Erfahrungen über die operative Behandlung der Schenkelhalsbrüche mitgetheilt worden (Schuhmacher).

Um ein operatives Eingreifen eventuell ganz zu vermeiden, hat Senn beistehend abgezeichnete Schiene (Fig. 59) angegeben, welche angelegt und durch Gypsbindentouren befestigt wird, während der Patient auf einem Schemel steht und ein Assistent dem kranken Bein durch Extension am Fusse seine normale Gestalt und Länge gibt. Die Pelotte kommt gerade auf den Trochanter major zu liegen, sie drückt genau in der Richtung des Schenkelhalses und kann in diesem Druck täglich revidirt



werden. Von Zeit zu Zeit wird sie vermittelst der Schraube gänzlich von der Haut entfernt, um diese durch spirituöse Einreibungen gegen Decubitus schützen zu können.

Bei veralteten Schenkelhalsbrüchen mit Pseudarthrosenbildung, die grosse Beschwerden machten, hat man neuerdings mit gutem Erfolg den Schenkelkopf unter aseptischen Cautelen exstirpiert (Fock, König, Hoffa). Loretta frischte in einem Falle einer 19 Monate alten intracapsulären Fractur die Fragmente mit dem Ollier'schen Raspatorium an und erreichte dadurch Consolidation der Fracturenenden innerhalb 4 Wochen.

### 3. Isolirte Fracturen des Trochanter major.

Die Abtrennung des grossen Trochanter in seiner Epiphysenlinie, oder im späteren Lebensalter der Bruch des Trochanter, entsprechend seiner früheren knorpeligen Verbindung mit dem Femurschaft, ist ohne begleitende Schenkelhalsfractur eine ausserordentlich seltene Verletzung. Morris vermochte kürzlich nur 6 sichere Fälle zusammenzustellen. In diesen erfolgte die Fractur stets durch eine direct auf den Trochanter einwirkende Gewalt, gewöhnlich einen Fall oder Stoss auf denselben. Die Dislocation des Fragmentes war eine verschiedene und abhängig von dem Verhalten des den Trochanter deckenden fibrösen, sehnigen Ueberzuges. War dieser nicht mitzerrissen oder wenigstens noch theilweise erhalten, dann blieben die Bruchstücke in gegenseitiger Berührung.

In solchem Falle waren die Symptome die einer schweren Contusion, und nur der genau auf den Trochanter localisirte Schmerz, der sich bei Druck auf diese Gegend noch bedeutend steigerte, liess die Fractur annehmen. Waren dagegen die betreffenden Umbüllungen und damit die Muskelansätze vom Femur getrennt, so war das abgebrochene Fragment stets dem Zuge des Glutaeus medius und minimus gefolgt und stand nach hinten und oben hinaufgerückt bis zu 6 cm entfernt von seinem Platze. War keine zu starke Schwellung vorhanden, so zeigte eine solche Fractur das klinische Bild, wie es in Fig. 60 wiedergegeben ist. An demselben ist besonders die Abplattung der Trochanterengegend bemerkenswerth.

Die Palpation des abgebrochenen Fragmentes ist wegen der Spannung der umgebenden Weichtheile, des öfteren auch wegen der begleitenden Schwellung nicht gut möglich, dagegen gelingt es zuweilen, nach Flexion, Abduction und Aussenrotation des Beines Crepitation zu erzeugen, wenn man die Fragmente an einander drückt. Wegen der Schmerzen halten die Patienten das verletzte Glied meist leicht gebeugt und einwärts rotirt. Die Bewegungen desselben sind nach allen Richtungen hin möglich.

Fig. 60.



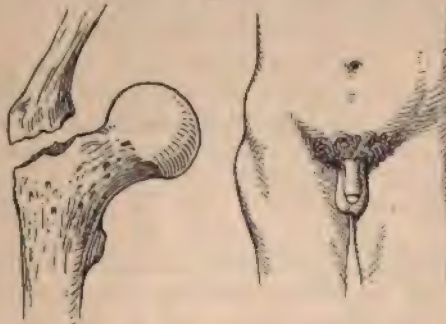

Isolirte Fractur des Trochanter major.

Die Heilung erfolgt in der Regel durch Pseudarthrosenbildung. Ein knöcherner Callus kann sich nur entwickeln, wenn der intacte fibrös periostale Überzug die Fragmente zusammenhält.

Die Therapie besteht in ruhiger Lagerung des Beines, in Abduction und Aussenrotation bei leichter Beugung im Knie- und Hüftgelenk.

#### 1. Fracturen der Epiphysenlinien.<sup>1</sup>

##### a) Traumatische Lösungen der Kopfepiphyse.

Die traumatischen Lösungen der Kopfepiphyse sind uns in neuerer Zeit durch die Arbeiten von Tubby, Whitmann, Sprengel, und namentlich durch das ausgezeichnete Werk von J. Poland sehr gut bekannt geworden. In der Poland'schen Arbeit sind 20 Fälle beschrieben. Ich selbst habe 4 Fälle beobachtet und operirt und alle bekannten Fälle durch meinen Schüler Gerstle zusammenstellen lassen. Danach kennen wir jetzt 40 sichere Beobachtungen.

Die Epiphysenlösung kann schon bei der Geburt zu Stande kommen bei starkem Zug am Femur, betrifft aber am häufigsten Patienten von 10–15 Jahren, kommt also zu einer Zeit vor, in der der verknöcherte Kopf schon einen stärkeren Widerstand leistet, so dass eine einwirkende Gewalt die Epiphyse als den schwächsten Theil des Schenkelhalses trifft. Die völlige Verknöcherung ist im Allgemeinen erst mit dem Ablauf des 22. Lebensjahres vollendet.

Die Ursache ist in der Regel eine indirecte Gewalt. Schlag oder stoss auf die Hüfte oder Fall oder Sprung auf die Füsse, wobei gewöhnlich eine übermässige Rotation des Beines nach aussen oder innen thathat.

Der pathologisch-anatomische Befund ist ein verschiedener: entweder liegt eine reine Epiphysenlösung vor, und der losgelöste Schenkelkopf lässt sich leicht aus dem Gelenk herausholen, oder es erstreckt sich die Bruchlinie nur zum Theil in die Epiphysenlinie selbst, zum Theil geht sie in den Schenkelhals.

Das Symptomenbild ist im Allgemeinen das einer subcapitalen Schenkelhalsfractur: die charakteristischen Zeichen sind weiche Crepitation wie beim Aneinanderreiben von Knorpel, Verkürzung, die bis zu 3–4 cm betragen kann, und in der Regel starke Aussenrotation. Die active Beweglichkeit ist dabei oft gut erhalten, so dass die Patienten anfangs bisweilen noch zu gehen vermögen.

Die Diagnose, ob wirklich der Bruch in der Epiphyse sitzt oder am Schenkelhals, ist oft nur schwer zu stellen. Heutzutage wird uns die Differentialdiagnose durch das Röntgenbild sehr erleichtert. Ohne dieses Hülfsmittel ist ein sicherer Anhalt nur durch die Autopsie bei der Operation zu gewinnen.

Die Prognose ist eine günstige, wenn von vornherein eine passende Behandlung eingeleitet worden ist. Ist dies nicht der Fall, so pflegt die Heilung mit Verkürzung des Beines und Aussenrotation zu geschehen. Das Femur verschiebt sich wohl auch an dem Kopf nach oben, so dass der Schenkelhalswinkel erheblich verkleinert wird und das Bild der traumatischen Coxa vara entsteht. In allen solchen Fällen bestand hochgradige Beschränkung der Beweglichkeit.

Auch Pseudarthrosenbildung kommt vor. In einem meiner Fälle war noch 2 Jahre nach der Verletzung gar keine Verbindung zwischen Kopf und Schenkelhals eingetreten. Der Kopf lag lose in der Pfanne. Heilt die Verletzung knöchern, so geht die Epiphysenlinie verloren, und es erfolgt dann später eine Wachstumshehmung des Femur, die aber nicht sehr bedeutend auszufallen pflegt, da das Hauptlängenwachsthum des Femur ja von der unteren Epiphyse ausgeht.

Zur Behandlung würde sich bei frischen Fällen der Streckverband, bei fehlender Verkürzung ein gut sitzender Gypsverband empfehlen. Bei Pseudarthrosenbildung oder schlechter Heilung mit fehlerhafter Stellung der Extremität und starker Beweglichkeitsbeschränkung habe ich durch die Exstirpation resp. Resection des abgelösten Kopfes sehr gute Erfolge erzielt. Bei traumatischer Coxa vara mit starker Funktionsstörung würde man am besten die subtrochantere Osteotomie vornehmen.

#### β) Traumatische Lösung der Epiphyse am Trochanter major.

Von Epiphysenlösungen am Trochanter major fand Poland 8 sichere Fälle. Dreimal wurde sie durch Autopsie nachgewiesen und war stets durch Einwirkung directer Gewalt entstanden; die betreffenden Individuen standen im Alter unter 17 Jahren. Ein merkliches Hinaufrücken des Trochanter fehlt meistens infolge des Vorhandenseins der vielen Sehnen- und Bandmassen. Bisweilen findet sich „weiche“ Crepitation, besonders bei Druck nach abwärts. Der Grad der Weichteilerhaltung bestimmt auch den der Function, die eine sehr gute sein kann; ebenso hängt es davon ab, ob der Trochanter bei Rotation des Schenkels folgt, oder aber bei hohem Hinaufrücken vielleicht einen luxirten Kopf vortäuscht. Da der Trochanter von blutarmen Gebilden bedeckt ist und seine Ernährung vom Schafte aus erhält, so tritt leicht Vereiterung ein, besonders wenn die Diagnose auf Contusion gestellt war und die Patienten in den ersten Tagen umhergehen.

#### Literatur.

*Loosen, Verletzungen der unteren Extremitäten. Deutsche Chir. Lief. 68, 1880. — Hoffa, Lehrbuch der Fracturen und Luxationen, 8. Aufl. 1896. — Kocher, Beiträge zur Kenntnis einiger wichtiger Fracturformen, 1896. — E. Whitman, Fracture of the neck of the femur in childhood. Annals of Surgery 1898. — Liermann, Zur Behandlung der Schenkelhalsbrüche. Deutsche med. Wochenschr. 1898, Nr. 46. — Schuhmacher, Ueber Versuche, nicht geheilte intracapsuläre Schenkelhalsfracturen zur Consolidation zu bringen. Diss. Bonn 1898.*

*John Poland, Traumatic separation of the Epiphyses. London 1898. — Sprengel, Ueber die traumatische Lösung der Kopfepiphyse des Femur und ihr Verhältniss zu Coxa vara. Langenbeck's Arch. f. Chir. 1898. — Gerstle, Ueber traumatische Epiphysenlösung am oberen Femurende. Diss. Würzburg 1899.*

#### Capitel 3.

#### Schussverletzungen des Hüftgelenkes.

Die Schussverletzungen des Hüftgelenkes sind nicht sehr häufig. Nach dem Sanitätsberichte des deutsch-französischen Krieges 1870/71 kamen in diesem nur 128 Hüftschnüsse zur Beobachtung.

Die meisten dieser Hüftschnüsse kamen in der Richtung von vorn

nach rückwärts oder umgekehrt zu Stande. Nach v. Langenbeck kann man mit Wahrscheinlichkeit annehmen, dass das Hüftgelenk getroffen ist, wenn sich eine Schussöffnung in der Gegend von Trochanter major und Spina anterior superior befindet, namentlich dann, wenn der Ein- oder Ausschuss etwa 4 cm unterhalb des oberen Darmbeinstachels liegt. Liegt die Schussöffnung dicht vor oder hinter dem Trochanter major, so ist eine Verletzung des Schenkelhalses sehr wahrscheinlich. Ein vor dem Tuber ischii eindringendes und hinter dem Trochanter major austretendes Geschoss verletzt mit Wahrscheinlichkeit den Schenkelkopf und ein Stück des Pfannenrandes.

Die Zerstörung des Gelenkes variirt von der einfachen Eröffnung der Kapsel ohne Verletzung der Gelenkflächen, von der isolirten Fractur des Gelenkkopfes, des Trochanter major und minor, von einfachen Lochschüssen im Schenkelhals bis zu den ausgedehntesten Splitterbrüchen des ganzen oberen Femurendes mitsammt der Pfanne. Gelegentlich findet man die Kugel im Schenkelkopf eingekeilt.

Schussfracturen des Oberschenkels und des Beckens, namentlich des horizontalen Schambeinastes rufen nicht selten durch ausstrahlende Fissuren auch eine Betheiligung des Hüftgelenkes hervor.

Perforirt das Projectil die Gelenkpfanne, so dringt es in die Beckenhöhle ein und kann die in dieser gelegenen Organe, wie Blase und Mastdarm, verletzen. Das Projectil kann aber gelegentlich auch secundär in das Hüftgelenk hineingerathen sein, indem es zunächst die Bauch- oder Beckenhöhle verletzt hat und erst dann in das Hüftgelenk eingetreten ist.

Von Complicationen sind Verletzungen von Blase und Mastdarm mit Austritt von Urin oder Koth durch die Schussöffnung, Verletzungen der grossen Gefässe in der Schenkelbeuge und der grossen Nerven, des Nervus femoralis und ischiadicus, beobachtet.

Ein sehr häufiges Vorkommniss bei Hüftschüssen sind blinde Schusskanäle, d. h. es ist eine Einschussöffnung vorhanden, aber keine Ausschussöffnung.

Die Diagnose der Hüftgelenksverletzungen kann dann eine recht schwierige sein, namentlich da die Verwundeten trotz der Verletzung des Gelenkes im Stande sein können, noch tage-, ja noch wochenlang herumzugehen. Heutzutage sind wir durch Anwendung des Röntgen'schen Verfahrens viel leichter im Stande, eine richtige Diagnose zu stellen, als dies früher der Fall war.

In der Regel soll uns die Richtung des Schusskanales leiten. Dabei haben wir womöglich die Lage zu berücksichtigen, in welcher der Verwundete sich im Moment der Verletzung befand. v. Langenbeck nimmt an, dass eine Verletzung des Hüftgelenkes dann stattgefunden haben kann, wenn sich der Ein- und Ausschuss innerhalb eines Dreieckes befindet, dessen Grundlinie den Trochanter major schneidet, dessen Schenkel aber vorn oben an der Spina ilei anterior superior in spitzem Winkel zusammenstossen.

Ist nur die Kapsel verletzt oder die Verletzung des Knochens keine schwerere, so fehlt es in frischen Fällen oft durchaus an charakteristischen Symptomen. Erst wenn bei Beginn der Gelenkentzündung mit der Ausdehnung der Gelenkkapsel durch die Exsudation,

verbunden mit einem Ausfluss von Eiter, Jauche oder auch wohl Synovia eine bedeutende Schmerzhaftigkeit auftritt, ist diese in Verbindung mit einem, von v. Langenbeck für sehr wichtig gehaltenen Symptom, d. h. in Verbindung mit einer die Schenkelgefässe emporhebenden Anschwellung, ein wichtiges Zeichen für die stattgehabte Gelenkverletzung.

Die Zeit, innerhalb welcher die traumatische Gelenkentzündung einzutreten pflegt, ist meistens die 2. Woche nach der Entstehung der Verletzung. Jedoch können äussere Umstände, wie schlechter Transport, unvorsichtige Bewegungen, das Eintreten der Entzündung beschleunigen. Tritt andererseits eine Gelenkentzündung sehr spät auf, so kann sie auch eine fortgeleitete sein, indem das Gelenk selbst unverletzt geblieben war und die Kugel primär periarticuläre Weichtheile getroffen hatte. Fehlt ein Ausschuss, so ist die Diagnose oft nur möglich, wenn bei Zerschmetterung des Schenkelhalses die Zeichen des Schenkelhalsbruches, also Aussenrotation des Beines, Verkürzung desselben, Crepitation u. s. w. vorhanden sind.

Ist man der Diagnose nicht sicher, so soll man immer in peius diagnosticiren und die Verletzung wie eine Gelenkverletzung behandeln. Jedenfalls ist Sonden- und Fingeruntersuchung strengstens verpönt.

Die Prognose der Hüftgelenksschüsse ist eine sehr schlechte. Die Hauptgefahr liegt in dem Auftreten der Sepsis, die sich wohl deshalb so leicht entwickelt, weil die verborgene Lage des Gelenkes und die starken deckenden Weichtheile den Abfluss der Wundsecrete in hohem Grade erschweren, deren Zersetzung aber nicht hindern. Je schwerer die Verletzung an sich gewesen ist, je mehr Complicationen vorhanden sind, um so schlechter wird die Aussicht auf Heilung sein.

Um einige Zahlen anzuführen, so starben von den 128 Hüftschüssen, die im deutsch-französischen Krieg beobachtet wurden, 102, und zwar meistens an Pyämie. In 4 Fällen wurde die Exarticulation des Oberschenkels ausgeführt, alle 4 sind erlegen. 27 Fälle wurden resectirt, davon starben 25. Conservativ behandelt wurden 97, davon starben 73.

Nehmen wir das Material zusammen, das aus den letzten grossen Kriegen von 1848 bis 1870/71 stammt, so wurden im Ganzen 147 Resectionen wegen Hüftschüssen vorgenommen. Von diesen sind 129 = 88,4 Procent gestorben. Im amerikanischen Rebellionskriege wurden 33 Hüftgelenke resectirt mit nur einem glücklichen Ausgange.

Bei den geheilten Hüftschüssen ist das Endresultat fast stets eine Ankylose des Hüftgelenkes gewesen. In der Regel bestand eine mehr oder weniger hochgradige Verkürzung und falsche Stellung des Beines. Wiederholt war es auch zu Luxationen des Gelenkes gekommen. Die Zeitdauer der Heilung betrug im Durchschnitt 6 Monate.

Bei der Behandlung der Hüftschüsse hat man sich nach den modernen Grundsätzen zunächst jedes weiteren Eingreifens zu enthalten, sondern nur Ein- und Ausschussöffnung mit einem antiseptischen Verbands zu bedecken und die ganze Extremität möglichst zu immobilisiren. Im Feldlazareth, in dem die erforderlichen Hilfsmittel zu Gebote stehen, würde man dann unter Wahrung strengster Aseptik zunächst die Diagnose genauer feststellen, um sich danach für eine operative oder conservative Behandlung zu entscheiden.

Die conservative Behandlung ist zu wählen bei allen leichteren oder nicht genauer zu ermittelnden Verletzungen. Man erweitert die Wunde, extrahirt etwaige Fremdkörper, Splitter u. s. w. und legt dann einen Extensionsverband an. Liegt eine Fractur des Schenkelkopfes oder Schenkelhalses oder der Pfanne vor, so ist die Resection des oberen Femurendes indicirt mit nachfolgender Tamponade des Gelenkes. Die Exarticulation im Hüftgelenk ist als primäre oder intermediäre Operation angezeigt, wenn neben der Knochenverletzung eine sehr umfangreiche Zerreissung der Weichtheile vorhanden ist.

Ist bereits Eiterung eingetreten, so muss in der Regel auch wohl die Resection des Gelenkkopfes vorgenommen werden, um bei nachfolgender Tamponade der Eiterung Herr zu werden.

#### Literatur.

v. Langenbeck, *Schussverletzungen des Hüftgelenkes*. Arch. f. klin. Chir., Bl. 4. — *Sanitätsbericht des deutsch-französischen Krieges 1870/71*.

### C. Erkrankungen der Hüfte.

#### Capitel 1.

#### Entzündungen des Hüftgelenkes

(ausschliesslich der tuberculösen).

Vor der Besprechung der verschiedenen klinischen Formen der Hüftgelenkentzündung sollen einige Worte über ihre pathologisch-anatomischen Verhältnisse vorausgeschickt werden, weil wir auf Grund derselben uns viele Besonderheiten im Verlaufe der verschiedenen Erkrankungen reconstruiren können.

Anatomisch haben wir zunächst die primär synovialen Formen, bei denen der Gelenknorpel gar nicht oder nur secundär betheiligt ist, aus einander zu halten von denjenigen Gelenkerkrankungen, die im Anschluss an eine Osteomyelitis beziehungsweise Ostitis der knöchernen Gelenkenden entstehen. Früher wies man wohl nahezu alle hier in Betracht kommenden Coxitiden der ersten Gruppe zu; heute ist eine wesentliche Verschiebung zu Gunsten der zweiten Gruppe eingetreten, und nach König's und Bruns' Ueberzeugung ist sogar die grosse Mehrzahl aller acuten und subacuten Coxitiden des Jünglings- und Kindesalters als Folge von Osteomyelitis beziehungsweise Ostitis der Gelenkenden anzusehen.

Wenden wir uns zunächst den primär synovialen Entzündungen zu, so treffen wir hier, entsprechend den Vorgängen an den anderen Gelenken, die seröse, serofibrinöse, hämorrhagische und eitrige Form an. Hierbei können die Coxitiden (es gilt dies sowohl von den serösen und fibrinösen, als den eitrigen Entzündungen) durch ein Ueberwiegen der Exsudation von Flüssigkeit in die Gelenkhöhle, oder aber durch ein Ueberwiegen der entzündlichen Infiltration der Synovialis, oder des periarticulären Gewebes, beziehungsweise beider ausgezeichnet sein. Aus dieser anatomischen Verschiedenheit wird nothwendig eine Verschiedenheit des Verlaufes resultiren.



Ueberwiegt bei den nicht eitrigen Gelenkentzündungen die Exsudation von Flüssigkeit in die Gelenkhöhle, so werden wir es in erster Linie mit den Folgezuständen der zunehmenden Kapselspannung zu thun haben, steht die entzündliche Infiltration der Synovialis oder des periarticulären Gewebes im Vordergrund, so werden frühzeitige Verklebungen und Verwachsungen der gegenüberliegenden Synovialflächen oder Schrumpfung der Kapsel das Krankheitsbild bestimmen. Hier also besteht die Gefahr der Gelenkversteifung, dort vornehmlich die einer eventuellen Luxation, doch stellt die plastische Infiltration der Gelenkmembran eine zweifellos weit schwerere Krankheitsform dar, als der Gelenkerguss.

Aehnlich verhält es sich mit den eitrigen Coxitiden. Gehen diese mit vorwiegend flüssigem Exsudate einher, dann dürfen wir ja a priori hoffen, durch eine rechtzeitige Entleerung des Eiters der Eiterung Herr zu werden. Und in der That wird trotz massenhafter Eiterabscheidung in die Höhle bei frühzeitiger Entleerung des Eiters, ja selbst bei spontanem Aufbruch gewöhnlich eine fast vollständige Ausheilung ohne erhebliche Functionsstörung beobachtet. Es sind dies die von v. Volkmann als katarrhalische Gelenkeiterungen beschriebenen Erkrankungen. Ihr Exsudat ist anfangs von der Consistenz eines dicken rahmartigen Eiters, mit dicken gelben Eiterfetzen untermischt, später ist es ein reiner, mehr oder weniger schleimiger Eiter. Nur selten kommt es zu Kapselschrumpfung und den dadurch bedingten schweren Functionsstörungen.

Eine ungleich schwerere Form, ja die schwerste repräsentirt die vorwiegend eitrige Durchsetzung der Synovialmembran. Durch eine massenhafte fibrinöse Exsudation ins Gewebe entstehen für das Gelenk die erst vorhin gewürdigten Gefahren der plastischen Infiltration; durch eine frühzeitige Zerstörung der Gelenkknorpel wird die Gefahr für das Gelenk noch erhöht, durch die Neigung zu periarticulären Abscessen die Existenz des ganzen Gliedes in Frage gestellt.

Bei den primär ostitischen Formen haben wir zu unterscheiden zwischen einer gewöhnlich zur Epiphysenlösung führenden Ostitis der Knorpelfuge und den ostalen Herderkrankungen des Kopfes und der Pfanne. Die Ostitis der Knorpelfuge ist in pathologischer Bedeutung sehr verschieden, sie umfasst sowohl die schweren zur Gelenkvereiterung und zum Tode, oder doch wenigstens zur vollständigen Destruction führenden Formen, als auch die fast ganz ohne acute Symptome unter dem Bilde eines Gelenkhydrops verlaufenden Epiphysenlösungen.

Bei den schwersten Formen kann die Ostitis bis über die Trochanteren hinaus sich erstrecken und auch zur Epiphysenlösung der letzteren führen. In der Regel haben wir es aber zu thun mit den von Schede, Albert und Müller beschriebenen ostalen Herderkrankungen des Schenkelkopfes und der Pfanne — ganz im Sinne der Herderkrankungen bei Tuberculose. Die Herde sind erbsen- bis wallnussgross, meist zum Theil mit Granulationen, zum Theil mit eigenthümlich kalkig weissem, eingedicktem Brei, zum Theil mit gelbem, eingedicktem Eiter ausgefüllt. In ihnen finden sich gewöhnlich kleinere und grössere, oft durch ihre intensiv gelbe Farbe ausgezeichnete Sequester. Von diesen Herden erfolgt dann die Infection des Gelenkes in Form einer eitrigen oder trüb-wässrigen Synovitis.

### Verschiedene Formen der nicht tuberculösen Hüftgelenksentzündungen.

#### 1. Traumatische Coxitis.

Die leichteste Form der serösen Hüftgelenksentzündung wird repräsentirt durch die Reaction der Synovialmembran auf Traumen, die ohne grössere Schädigung des Gelenkapparates im Wesentlichen zu Zerrungen der Kapsel geführt haben. Der Patient fühlt im Augenblick der Verletzung einen lebhaften Schmerz, ist aber hernach in seinen Bewegungen in keiner Weise behindert. Erst nach und nach werden die Bewegungen schmerzhaft und beschränkt. Allmählig kommt es zu einer geringen, bei starken Personen kaum sichtbaren Anschwellung in der Hüftgegend, hervorgerufen durch einen theils serösen, theils hämorrhagischen Erguss in das Gelenk und in das periarticuläre Gewebe.

Bei zweckmässiger Behandlung erfolgt Rückgang der Symptome in relativ kurzer Zeit; nur selten sehen wir unter Verdickung und Schmerzhaftigkeit der Kapsel einen chronischen Hydrarthros sich entwickeln. Bei intracapsulären Fracturen kann es zu intra- und periarticulären Entzündungen kommen, die dann bisweilen in Gemeinschaft mit der Organisation des in die Gelenkhöhle ergossenen Blutes zu schweren und dauernden Gelenksteifigkeiten führen.

#### 2. Coxitis im Anschluss an Infectiouskrankheiten.

Ein grosser Procentsatz der primär synovialen Coxitiden entwickelt sich im Anschluss an die mannigfachsten Infectiouskrankheiten, wie Scharlach, Masern, Diphtherie, Pneumonie, Typhus, Pocken, Gonorrhoe, und zwar sowohl in der Form der serösen und serofibrinösen als auch der eitrigen Entzündung. Wir müssen diese Entzündungen als durch die specifischen Erreger der betreffenden Infectiouskrankheiten hervorgerufen betrachten. Allerdings kennen wir nur für einen Theil der aufgezählten Infectiouskrankheiten die specifischen Mikroorganismen, aber dort, wo wir sie kennen, ist, wenigstens in einer Reihe von Fällen, durch die bacteriologische Untersuchung die Identität zwischen der primären Infectious- und der Gelenkkrankheit gesichert. So wurden, entsprechend den Grundkrankheiten, im Coxitiseiter Typhusbacillen, Fränkel'sche Diplokokken, Meningo- und Gonokokken wiederholt theils in Reincultur, theils vermischt mit Staphylo- und Streptokokken gefunden, vermischt gewöhnlich dort, wo es sich um schwerere Eiterungen handelte.

Die zum Theil in der Literatur verzeichneten negativen Befunde sind nicht im Stande, die Aetiologie zu erschüttern; die Schwierigkeit des Gonokokkennachweises beispielsweise, die Ueberwucherung und Abtödtung der Typhusbacillen durch die gewöhnlichen Eitererreger u. s. w. erklären ausreichend die negativen Resultate. Indessen scheinen die specifischen Erreger der genannten Infectiouskrankheiten nur die serofibrinösen und leichteitrigen Coxitiden hervorrufen zu können. Dort, wo es sich um rein eitrige Processe handelt, sind fast immer gleichzeitig oder allein die gewöhnlichen Eitererreger gefunden worden, so dass wir zum Zustandekommen dieser Eiterungen das Hinzutreten von

Staphylo- oder Streptokokken als nothwendig annehmen müssen. Bezüglich der Aetiologie der Coxitiden bei den Infectiouskrankheiten mit uns unbekannten Erregern sind wir natürlich auf den Schluss per analogiam angewiesen.

Es ist hier nicht möglich, den Verlauf der Coxitiden bei den verschiedenen Infectiouskrankheiten gesondert zu schildern; ich kann mich damit begnügen, den Verlauf im Allgemeinen wiederzugeben und Besonderheiten hervorzuheben.

In der Mehrzahl der Fälle kommt es auf der Höhe der Erkrankung oder in der Reconvalescenz bei den betreffenden Infectiouskrankheiten nach flüchtigen Schmerzen in den verschiedensten Gelenken, bisweilen unter Temperatursteigerungen zum Erguss im Hüftgelenk allein oder gleichzeitig mit anderen Gelenkergüssen. Der Erguss, meist seröser oder serofibrinöser Natur, geht gewöhnlich rasch zurück oder bleibt bestehen und wird zum chronischen, eventuell mit Luxation verbundenen Hydrops. Seltener sind die ohne wesentlichen Flüssigkeitserguss einhergehenden, entzündlichen Schwellungen der Kapsel und periarticulären Weichtheile, die naturgemäss die Function des Gelenkes schwer bedrohen.

Die eitrigen Gelenkentzündungen nehmen zumeist den Verlauf der katarrhalischen Gelenkeiterungen. Aber auch schwere, zur Destruction und Ankylose, ja zum Tode führende Eiterungen kommen vor.

Eine besondere Würdigung verlangen die gonorrhöischen und typhösen Erkrankungen, die ersteren namentlich wegen ihrer Neigung zur Ankylosirung, die letzteren wegen der Häufigkeit der Luxation.

Die gonorrhöische Coxitis ist häufiger, als man früher angenommen hat. Sie kann sowohl in Form der serösen Exsudation als in Form der schwersten fibrinösen Entzündung mit hochgradiger Schwellung des periarticulären Gewebes auftreten. Bei den schweren fibrinösen Formen ist die Neigung zur Ankylosirung so stark, wie bei keiner anderen Krankheit, dabei bestehen meist flächenhafte Verwachsungen und Neigung zur Deformation. Hierher gehören nach König und Nasse auch die so gefürchteten puerperalen Coxitiden, die meist in der 2. Woche des Puerperiums mit heftigen Schmerzen und starker Schwellung der Extremitäten auftreten und zur knöchernen Ankylose führen. Wirkliche Eiterung ist selten, dann aber äusserst schwer und oft letal endend.

Abgesehen von den fibrinösen und eitrigen Entzündungen des Gelenks kann auch die seröse Form einen schlechten Ausgang nehmen, einmal durch Ausgang in Spontanluxation, dann aber auch durch Recidivirung und Proliferation. Nach Nasse sind die Gelenkentzündungen in Form des chronischen Hydrarthros oder der multiplen Zottenwucherung mit oder ohne flüssiges Exsudat meist gonorrhöische.

Glücklicherweise ist der Verlauf meist kein so schwerer; in der Mehrzahl der Fälle gestaltet er sich folgendermaassen: Unter mässiger vorübergehender Steigerung der Temperatur, zuweilen auch mit hohem, anfänglichem Fieber stellt sich ein mehr oder weniger verbreitetes Reissen und Ziehen in den verschiedensten Gelenken ein. Dann folgt die Arthritis (Mono- oder Polyarthrit); nach einigen Tagen Abnahme der Schmerzen, Entfieberung, Zurückgehen der Schwellung; in den günstigen Fällen nach 8–14 Tagen Rückkehr zur Norm; in einem

Theile erfolgt dann allerdings Recidivirung und erst nach Jahren Heilung.

Die gonorrhoeischen Hüftgelenkserkrankungen kommen auch bei kleinen Kindern vor, nehmen aber dann einen günstigen Verlauf.

Der Verlauf der typhösen Coxitis ist dadurch ausgezeichnet, dass der die Kapselspannung veranlassende Gelenkerguss vielfach vollkommen symptomlos verläuft und die Spontanluxation dann unerwartet eintritt. Nächst dem Typhus neigen besonders, aber in meist geringem Grade, Scharlach und Variola zu Spontanluxation der Hüfte.

In das Gebiet der Gelenkentzündungen nach Infektionskrankheiten gehören auch diejenigenluetischen Affectionen, die ohne spezifische Neubildungen als einfache entzündliche Erkrankungen die Gelenke befallen, nicht in letzter Linie das Hüftgelenk. Dabei kann das Hüftgelenk allein oder zugleich mit anderen Gelenken ergriffen sein. Bekannt sind die oft mit fieberhaften Erscheinungen einhergehenden, durch ihre Schmerzhaftigkeit ausgezeichneten exsudativen Gelenkschwellungen zu Beginn des secundären Stadiums der Lues. Aber auch bei Kindern, in Fällen congenitaler Lues, sehen wir sie auftreten, dann oft unter stürmischen, eine Eiterung vortäuschenden Erscheinungen, so dass schon mehrfach eingreifende Operationen gemacht worden sind, wo eine antiluetische Behandlung am Platze gewesen wäre.

Primär eitrige syphilitische Coxitiden kommen selten vor, am ehesten bei hereditärluetischen Kindern. Infolge mangelhafter Behandlung kann eventuell ein Uebergang in chronische Hydropsie mit Kapselschwellung entstehen.

Nun noch einige Worte über den acuten Gelenkrheumatismus, unter dessen Namen noch heute die verschiedensten infectiösen Coxitiden gehen. Wir thun wohl am besten, wenn wir nur diejenigen Gelenkerkrankungen als rheumatische ansprechen, die auf Salicylsäure reagiren. Anatomisch haben wir es dann in den leichteren Fällen mit serösen, in den schwereren bisweilen zur Kapselschrumpfung führenden Fällen mit fibrinösen Entzündungen zu thun. Ein Zusammenwerfen von eitrigen Coxitiden mit acutem Gelenkrheumatismus wegen eines klinisch ähnlichen Verlaufes werden wir nach dem Vorbilde König's entschieden bekämpfen, und wir werden dort, wo uns ein ätiologischer Anhaltspunkt fehlt, lieber die Unzulänglichkeit unseres Wissens offen gestehen, als sie hinter dem so viel Verwirrung anrichtenden Namen des acuten Gelenkrheumatismus zu verbergen suchen. Bisweilen wird ein verborgener Eiterherd, bisweilen eine ganz leicht verlaufende und deshalb unbeachtete Angina die Schuld an der Erkrankung des Hüftgelenks tragen.

### 3. Coxitis des ersten Kindesalters.

Fast ganz unbekannt ist uns noch die Aetiologie der Mehrzahl der primär synovialen kindlichen Coxitiden, namentlich der des frühesten Kindesalters. Ich habe oben der syphilitischen und gonorrhoeischen Coxitiden gedacht, und ich muss hier noch ausdrücklich betonen, dass die Gonorrhoe und mit ihr die gonorrhoeische Coxitis bei kleinen Kindern weit häufiger ist, als es allgemein bekannt sein dürfte. Bei kleinen Mädchen kommt eine gonorrhoeische Vulvovaginitis bisweilen geradezu

endemisch vor (infectiöses Stuprum, unsaubere Wäsche u. s. w.); bei ihnen ist dann die Vulvovaginitis das die Gelenkerkrankung veranlassende Moment, bei Neugeborenen eine Infection intra partum.

Nichtsdestoweniger sehen wir häufig genug eitrige Synovitiden des Hüftgelenkes ohne jede nachweisbare Veranlassung entstehen (ohne Scharlach, Masern etc.), bei denen vor allem Tuberculose und Lues mit Sicherheit auszuschliessen sind. Unter Fieber und Schmerzen, unter Anschwellung und zumeist Röthung der umgebenden Weichtheile vollzieht sich der Gelenkerguss, der dann zur Incision vom Arzte oder zur spontanen Perforation führt. Der Eiter hat eine stark schleimige Beschaffenheit, die Synovialmembran ist hochroth gefärbt, stark geschwollen. Der Verlauf ist meist ein günstiger; die Heilung erfolgt gewöhnlich ohne oder mit nur geringer Beweglichkeitsbeschränkung; doch kommen auch Luxationen vor, Destruction des Gelenkes ist selten, die Beweglichkeit dann gewöhnlich noch leidlich gut erhalten. Wir haben also auch hier im Grossen und Ganzen das Bild der katarrhalischen Gelenkeiterung vor uns, nur dass hier die Schmerzen mehr in den Vordergrund treten. Exitus letalis wurde nur bei bereits vorher sehr heruntergekommenen Kindern beobachtet.

Am häufigsten sehen wir diese Coxitiden im ersten Lebensjahre, nur selten jenseits des vierten Lebensjahres auftreten. Von Krause wurden in 2 Fällen im Eiter Streptokokken vorgefunden; in den meisten Fällen stehen zuverlässige bacteriologische Untersuchungen aus. An Eingangsportalen für Mikroorganismen fehlt es in dem frühesten Kindesalter wahrlich nicht, und beim Zustandekommen septischer Infectionen in dieser Periode wird namentlich dem vom Darm aus in die Circulation gelangenden Bacterium coli in jüngster Zeit eine grosse Rolle zugeschrieben. Am wahrscheinlichsten ist es wohl, dass es sich in diesen Fällen um eine primär osteomyelitische Erkrankung der Femur-epiphyse handelt.

#### 4. Coxitis durch directe Infection.

Als letzte Form der primär synovialen Coxitis haben wir noch die durch unmittelbare Infection hervorgerufenen Gelenkeiterungen zu gedenken, sei es, dass dieselben durch ein über die Hüfte hinwegziehendes Erysipel, durch phlegmonöse Processe in der Nachbarschaft oder durch eine inficirte, penetrirende Gelenkwunde veranlasst worden sind. In den beiden ersten Fällen stehen wir gewöhnlich Gelenkeiterungen schwerster, die Existenz der ganzen Extremität, selbst das Leben gefährdender Art gegenüber; im letzteren Falle hängt die Schwere des Processes ab von der Virulenz der in die Wunde gelangten Bacterien.

Liegt eine penetrirende Wunde vor, so sehen wir die aussickernde Synovia sich rasch trüben und bald eine rein eitrige Beschaffenheit annehmen. Das Gelenk fühlt sich heiss an, ist äusserst druckempfindlich; bei den leisesten Bewegungen kommt es zu den lebhaftesten Schmerzensäusserungen; die Allgemeinerscheinungen sind durch die Schwere der Infection bedingt.

In den schwersten Fällen entstehen Perforation der Kapsel, Abscesse in der Nachbarschaft, Thrombosirungen in den anliegenden Gefässen und schliesslich metastatische Abscesse in den inneren Organen.

Wohl nirgends hängt von der Frühzeitigkeit und Energie des ärztlichen Eingriffes das Schicksal eines Patienten mehr ab als bei diesen durch unmittelbare Infection bedingten Hüftgelenkseiterungen.

Die Diagnose aller der besprochenen Hüftgelenksentzündungen als solcher ist meist eine leichte; schwierig aber ist häufig die Differentialdiagnose zwischen den ätiologisch verschiedenen Formen. Wir dürfen uns nicht damit begnügen, zu sagen, hier liegt eine seröse, dort eine katarrhalische Gelenkentzündung vor, sondern wir müssen bestrebt sein, der Ursache der Erkrankung nachzugehen. Ich will hier nur auf die Verwechselung der unter acuten Erscheinungen verlaufendenluetischen Affectionen bei kleinen Kindern mit schweren Eiterungsprocessen hinweisen, auf die Verwechselung der unter dem Bilde eines chronischen Gelenkrheumatismus verlaufenden Formen von ostalen Herderkrankungen mit denselben.

Namentlich mit der Diagnose des Gelenkrheumatismus soll man recht vorsichtig sein, damit man nicht dort eine abwartende Haltung einnimmt, wo ein rasches Eingreifen am Platze wäre. Die Beurtheilung der Schwere der Entzündung ist ja durch die Schwere oder Milde der allgemeinen und localen Symptome gegeben, in zweifelhaften Fällen wird die Punction über den Charakter der Gelenkerkrankung Aufschluss geben.

Die Behandlung geschieht nach allgemeinen chirurgischen Grundsätzen. So werden wir bei einem frischen traumatischen Erguss das Gelenk zunächst richtig stellen, nach Ablauf der ersten entzündlichen Erscheinungen mit Massage und Compression beginnen. Bei der Fixirung der unteren Extremität — das gilt für alle Fälle — werden wir dem Gelenke diejenige Stellung, die bei einer eventuell eintretenden Gelenksteifigkeit die functionell günstigste ist, also eine leichte Flexion und Abductionsstellung, geben. Handelt es sich um einen Hämarthros, so werden wir, sofern er nicht rasch resorbirt wird, ihn durch Punction entfernen, damit nicht durch Organisation des Blutes eine Gelenksteifigkeit hervorgerufen wird. Zur Verhütung der Versteifung werden wir auch die Ruhigstellung nicht lange fortsetzen und frühzeitig mit passiven Bewegungen beginnen.

Bei gonorrhöischer Coxitis werden Punction und Injection von 3procentiger Carbolsäure angewandt, sofern es sich um die seröse Form der gonorrhöischen Entzündung handelt. In neuester Zeit hat Schuchardt in einem Falle das specifische Protargol in 1procentiger Lösung mit gutem Erfolg angewandt. Durch die rechtzeitige Punction wird die zuweilen beobachtete Luxation hintangehalten. Handelt es sich wesentlich um Kapselschwellungen, so sind die gonokokkenfeindlichen Mittel mit Pravaz'scher Spritze unmittelbar in die Gelenkkapsel an verschiedenen Stellen einzuspritzen. Liegt Eiterung vor, dann ist am besten breite Incision und Auswaschung mit nachfolgender Tamponade oder Drainage vorzunehmen, eventuell ist die Resection des Gelenkes indicirt.

Eine besondere Besprechung verdient die Behandlung der spontanen Luxationen der Hüfte. Degez hat in einer sehr fleissigen Arbeit 81 solcher Luxationen, die nach Typhus, Rheumatismus, Schar-



lach, Variola, Gonorrhoe, Influenza und Erysipel entstanden waren, zusammengestellt. Es hat sich nun gezeigt, dass eine Reposition solcher Luxationen noch nach verhältnissmässig langer Zeit möglich ist. Man soll also bei derartigen Luxationen die Reposition durch Zug und Gegenzug und nachherige Manipulationen wie bei einer traumatischen Luxation unbedingt versuchen. Ich bilde beistehend eine nach Scharlach entstandene Luxation im Röntgenbild ab (Fig. 61), die noch nach 4 Monaten, und zwar, wie ebenfalls im Röntgenbild ersichtlich ist,

Fig. 61.



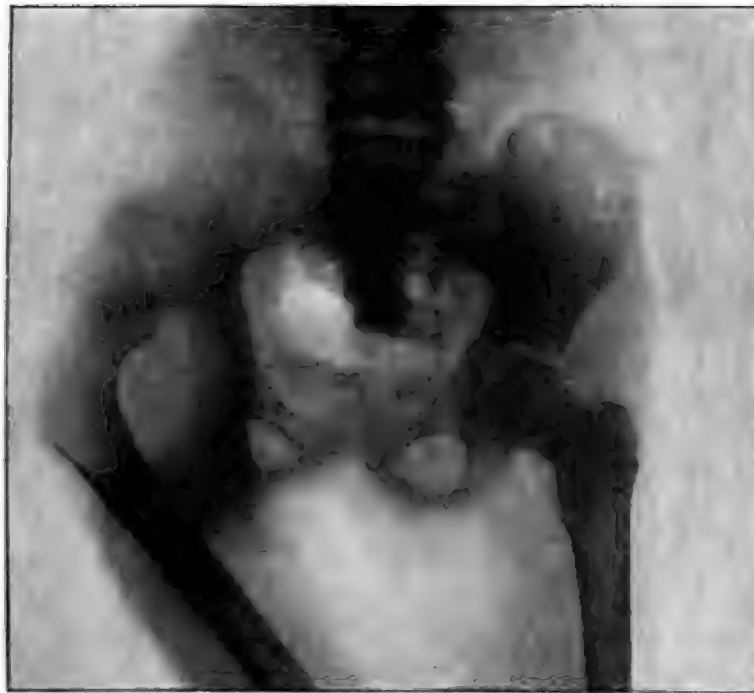

Pathologische Luxation nach Scharlach.

mit vollem Erfolg reponirt wurde. Erst wenn man den Repositionsversuch wiederholt erfolglos gemacht hat, soll sie auf blutigem Wege ausgeführt werden.

##### 5. Coxitis im Gefolge der acuten Osteomyelitis.

Ueber die acute Osteomyelitis im Gebiete des Hüftgelenkes ist in der allerletzten Zeit eine überaus werthvolle Arbeit aus der Tübinger Klinik von P. v. Bruns und Honsell erschienen, nachdem früher schon v. Volkmann, Schede und Stahl, W. Müller, Albert und Kolisko die Erkrankung und ihre Folgen zu klären versucht hatten.

Wir folgen im Nachstehenden v. Bruns und Honsell, da diese Autoren sich auf ein reichhaltiges und vor allen Dingen sehr gut beobachtetes Krankheitsmaterial zu stützen vermochten.

In der Tübinger Klinik sind innerhalb der letzten 40 Jahre 106 Fälle von Hüftosteomyelitis beobachtet worden, im Gegensatz zu 500 Fällen, die in der gleichen Zeit an Osteomyelitis des unteren Femurendes behandelt wurden.

In nur 8 dieser Fälle wurde die Erkrankung auf eine Erkältung zurückgeführt; 15mal wurde als Gelegenheitsursache ein Trauma, wie Schlag, Fall auf die Hüfte, Ausgleiten u. s. w. angegeben. Bei Beginn des Leidens waren 12 Patienten im Alter von 1—5 Jahren, 25 im Alter von 5—10 Jahren, 43 im Alter von 10—15 Jahren, 23 im Alter von 15 bis 20 Jahren, 2 im Alter von 20—25 Jahren und nur 1 26 Jahre alt. Das männliche Geschlecht wird etwas häufiger betroffen, dagegen besteht kein Unterschied in der Häufigkeit des Befallenwerdens der beiden Seiten; 48mal war die Erkrankung rechtsseitig, 46mal linksseitig und 12mal doppelseitig.

**Pathologische Anatomie.** Die osteomyelitische Coxitis kann ihren Ausgang sowohl vom Femur als von der Hüftpfanne nehmen.

Was zunächst den Ausgang vom Femur anlangt, so ist eine rein epiphysäre Localisation sehr selten (W. Müller, Jordan, Lannelongue). Häufiger findet man ausschliesslich das obere Diaphysenende, den Schenkelhals mit oder ohne Trochanterpartie erkrankt, meist aber werden Diaphyse und Epiphyse gleichzeitig ergriffen; dabei kann ausserdem der Femurschaft noch ganz oder theilweise an der Erkrankung theilnehmen. Am besten ist es nach Jordan, Müller, Schede und Stahl, v. Bruns und Honsell, die Erkrankung des ganzen oberen Femurtheiles bis zur Höhe des Trochanter minor als epiphysäre im weiteren Sinne zu bezeichnen.

Das Charakteristische dieser epiphysären Osteomyelitis im Gegensatz zu der diaphysären besteht im Allgemeinen darin, dass die einzelnen Entzündungsherde lange Zeit umschrieben bleiben. Aus den Herden entwickeln sich einzelne oder auch multiple Knochencavernen, welche mit Eiter oder Granulationen gefüllt sind und meistens kleinere, von der Spongiosa, seltener von der Rindenschicht stammende Knochenpartikelchen als Sequester enthalten. Diese Sequester können allmählig resorbirt werden, können sich aber auch noch nach Jahren in solchen Höhlen vorfinden. In der Umgebung der Entzündungsherde kommt es selten zu einer ausgedehnteren Knochenneubildung. Das Endresultat der osteomyelitischen Entzündung der Epiphysen ist vielmehr meistens eine Atrophie und Verkleinerung der beteiligten Knochenpartie.

Wie v. Volkmann und Levéque zuerst beschrieben und v. Bruns und Honsell neuerdings bestätigt haben, kommt es am oberen Femurende gelegentlich zu einer mehr diffusen eitrigen Infiltration der Spongiosa. In der Regel findet man aber auch hier mehr einzelne Infiltrations- resp. Eiterherde, die über den Kopf-, Hals- und Trochanterentheil zerstreut sind. Diese Knochenhöhlen enthalten meistens keine Sequester mehr. Hier und da kommen auch ausgedehntere Nekrotisirungen vor. So war z. B. in einem Falle von v. Bruns und Honsell das ganze obere Femurende von der Linea intertrochanterica an in einen Sequester verwandelt, der nur noch lose mit dem Schafttheil in Zusammenhang stand.

Die Entzündung kann innerhalb des Knochens zum Stillstand kommen, ohne dass die Herde nach aussen durchbrechen. Meistens aber schreitet der Process weiter. Liegen die Herde nahe der Knochenoberfläche, so erfolgt nach Zerstörung des Gelenkknorpels resp. des Periostes ein Durchbruch in das Gelenk oder in die periarticulären Weichtheile; es entstehen auf diese Weise an der Circumferenz des Kopfes, Halses und der Trochanteren buchtige Substanzverluste von bald grösserer, bald geringerer Ausdehnung. Sind diese Defecte sehr zahlreich, so können sie dem Knochen ein ähnliches Aussehen wie bei tuberculöser Coxitis geben, zumal dann, wenn sie sich mit schlaffen gelblichen Granulationen bedecken (W. Müller).

Liegen die Herde vorzugsweise in der Tiefe des Knochens, so können sie doch schliesslich direct oder dadurch, dass sie sich mit oberflächlichen Hohlräumen verbinden, ebenfalls die Rindenschicht durchbrechen. So kann es zu erheblichen Substanzverlusten, ja zur völligen Zerstörung des Kopfes und selbst des Halses kommen.

Eine besondere Bedeutung kommt den in nächster Nähe der Epiphysenlinie gelegenen Herden zu. Die Knorpelfuge bildet einen gewissen natürlichen Schutz gegen die weitere Ausbreitung der Entzündung. Sie wird daher nur selten in grösserer Ausdehnung durchbrochen. Um so häufiger aber geht die Entzündung längs der Epiphysengrenze hin und führt zunächst eine Lockerung, dann eine Lösung der Epiphyse von der Diaphyse herbei. Die gelöste Epiphyse kann vollständig nekrotisiren. Man findet dann den Kopf als freien Körper im Gelenk. Die abgelöste Epiphyse kann aber auch wieder theils am Femur, theils an der Pfanne anwachsen. Ebenso wie die Kopfepiphysen können auch die Epiphysen des Trochanter major und minor gelockert und gelöst werden. Ausserdem kommen aber auch noch Continuitätstrennungen vor, die zum Theil oder ganz ausserhalb der Epiphysenlinie durch die Knochensubstanz des Schenkelhalses verlaufen.

Geht die Hüftosteomyelitis von der Hüftpfanne aus, so haben wir die sogenannte Pfannenosteomyelitis vor uns. Diese Pfannenosteomyelitis kann aber auch secundär entstehen. Unter den 106 Fällen der Tübinger Klinik fanden sich Veränderungen an der Pfanne 23mal, unter 18 Fällen W. Müller's war die Pfanne 7mal ergriffen. Man findet im Knorpellager der Pfanne entweder nur kleine Defecte, erweichte und verfärbte Stellen, oder aber es sind grössere Partien des Knorpels zerstört und der darunter liegende Knochen erscheint rauh, usurirt und von Granulationen durchwachsen; oder schliesslich es finden sich tiefere Substanzverluste, Nekrose und Perforation der Pfannenwand und ihrer Ränder. Bei der primären Pfannenosteomyelitis, wie sie z. B. in letzter Zeit von Bardenheuer und Obalinsky beschrieben ist, handelt es sich im früheren Stadium um circumscribte Herde mit oder ohne Sequesterbildung meist in der Nähe des Ypsilonknorpels, im späteren Stadium um Zerstörung dieses Knorpels, Perforation der Pfanne und ausgedehnte Zerstörungen am Darmbein oder auch wohl noch an anderen Beckenknochen ausserhalb des Pfannenbereiches.

Wir wollen nicht zu erwähnen vergessen, dass gelegentlich auch bei Erkrankung der Beckenknochen ein periostitischer Abscess in das Hüftgelenk perforiren kann, ohne dass der ursprüngliche Knochenherd selbst bis in das Hüftgelenk reicht (Fleury, Schede und Lannelongue).—

Mit dem Befallenwerden der Knochen geht Hand in Hand eine Entzündung der Synovialis des Hüftgelenkes. Der Grad dieser Entzündung wechselt von einer leichten adhäsiven, serösen oder katarrhalischen Entzündung bis zur völligen Vereiterung und Verjauchung des Gelenkes. Durchbruch eines grösseren Knochenherdes oder eines periarticulären Abscesses in das Gelenk dürfte wohl unbedingt zu einer Vereiterung schwerster Form mit Zerstörung der Knorpelflächen, des Ligamentum teres und der Kapselwand führen. Die leichteren Formen der Entzündung dagegen werden wir dann finden, wenn es sich um kleine ostale Herde handelt, die schon längere Zeit bestanden und so vor ihrer Perforation zu einer gegenseitigen Verwachsung der Gelenkhäute geführt haben.

Wir haben bisher die Osteomyelitis nur in ihrem acuten Stadium, im Verlauf der ersten Wochen und Monate besprochen. Tritt nun im Laufe der Zeit eine endgültige Heilung ein, so finden wir stets eine Veränderung der Knochengestalt, welche für den Gebrauch des Beines von grösster Bedeutung ist. So findet man gelegentlich, wenn auch selten, eine pathologische Verdickung des oberen Femurendes, namentlich in der

Pars trochanterica, viel seltener an den intraarticulären Theilen des Femur (Jordan, Albert, W. Müller, v. Bruns und Honsell).

Nicht selten findet man eine herdweise oder diffuse Sklerosirung im Bereich der erkrankten Partien, und noch häufiger findet sich eine ausgesprochene Atrophie des oberen Femurendes. Abhängig von dem Grad der vorhandenen Zerstörung, von dem Verhalten der Epiphysenknorpel und den Zug- und Druckverhältnissen an der erkrankten Partie sind die Formveränderungen, die man in mannigfachster Weise an dem Gelenk findet. Charakteristisch ist zunächst am Gelenkkopf ein Einsinken der Gelenkwölbung gegen die Epiphysenlinie, die öfters einhergeht mit einer gleichzeitigen Verbreiterung des Kopfes. Man gewinnt dann den Eindruck, als ob der Kopf dem Halse wie ein Pilz hutförmig aufsitzt (Albert und Kolisko, W. Müller, v. Bruns und Honsell). Auch das Umgekehrte kann beobachtet werden. Der Kopf erscheint dann schmaler als normal, und Hals und Kopf haben eine mehr cylindrische, ovale oder kegelförmige Gestalt.

Noch häufiger als am Schenkelkopf finden sich Formveränderungen am Schenkelhals. Da haben wir zunächst Verkürzungen des Schenkelhalses, die so hochgradig sein können, dass der Kopf gewissermaßen dem Trochanterentheil aufsitzt. Ausserordentlich häufig sind dann Verbiegungen des Schenkelhalses. Dieselben wurden zuerst von Volkmann, dann von Schede und Stahl, Diesterweg, W. Müller beschrieben, nach v. Bruns und Honsell lassen sich drei Typen der osteomyelitischen Schenkelhalsverbiegung unterscheiden. Erstens haben wir eine Einwärts- und Abwärtsbiegung des ganzen oberen Femurendes einschliesslich der Trochanterpartie; zweitens eine Einknickung des Halses an seiner Basis; drittens ein Einrollen des Kopfhals-theiles gegen die Spitze des kleinen Trochanters zu. Schliesslich können auch Verbiegungen des Femurs im Bereich des Schafttheiles sich finden.

Im Gegensatz zum oberen Femurende reagirt die Pfanne bei osteomyelitischen Processen mit ausgiebigster Knochenneubildung. Die Pfannenwände werden wulstig, Knochenspangen ziehen von einem Rand zum anderen oder nach dem Schenkelknochen hin; neugebildete Knochenmassen können die ganze Pfannenhöhle ausfüllen und mächtige Osteophytenbildungen in der Umgebung der Pfanne entstehen. Auch Pfannenwanderungen, wie wir sie bei der tuberculösen Coxitis so häufig beobachten, sind nicht selten.

Orientiren wir uns nun noch über die Ausgänge der Entzündung, so werden im Allgemeinen die definitiven Aenderungen im Gelenke der Dauer und vor allem der Intensität des entzündlichen Processes proportional sein. War nur eine leichtere Entzündung vorhanden, so werden sich nach Resorption des Exsudates schliesslich von der Synovialis her Adhäsionen zwischen Theilen der Kapsel und den Knorpelflächen ausbilden, welche eine mehr minder hochgradige Störung der Beweglichkeit zur Folge haben. Waren schwerere Zerstörungen innerhalb des Gelenkes eingetreten, so entstehen ausgedehnte Verlöthungen der Gelenkenden, eine Umwandlung der Kapsel und der periarticulären Weichtheile in derbes, schwartiges Narbengewebe, das Gelenk ankylosirt. Dass auch gelöste Epiphysen Verwachsungen mit der Pfanne eingehen können, ist bereits erwähnt worden.

Die Umgestaltungen des Beckens als Ganzes brauchen wir an dieser Stelle nicht zu besprechen, da dieselben mit denen bei der tuberculösen Coxitis ziemlich identisch sind.

Symptome. Der erste Beginn der Hüftosteomyelitis ist in der Regel ein ganz plötzlicher. Bis dahin ganz gesunde Individuen, meistens Kinder oder blühend aussehende junge Leute erkranken plötzlich von einem Tag auf den anderen mit hohem Fieber, oft verbunden mit

Schüttelfrösten und schweren Bewusstseinsstörungen. Zugleich werden lebhaft spontane Schmerzen in der befallenen Extremität geklagt, welche theils in die Hüfte selbst, theils wie bei tuberculöser Coxitis ins Knie localisirt werden. Die Schmerzen nehmen bei Druck auf den Trochanter und die Fusssohlen, sowie bei den geringsten Bewegungsversuchen an Intensität zu und machen damit von vornherein jeglichen Gebrauch des Beines unmöglich, so dass Patient in der Regel vom ersten Tage an das Bett hüten muss. Bald gesellt sich zu diesen Symptomen eine flache gleichmässige Schwellung der Hüfte, besonders der Glutäalgegend, von teigig ödematöser Beschaffenheit, über welcher erweiterte Venennetze hinziehen. Die Anschwellung beschränkt sich in der Regel nicht auf die Hüfte allein, sondern erstreckt sich vielmehr meistens über den ganzen Oberschenkel hin bis zum Knie und öfters noch weiterhin nach abwärts. Betheiligen sich die Beckenknochen an der Erkrankung, so kann auch eine Schwellung innerhalb des Beckens von der Spina anter. super. herab bis zur Symphyse zu Tage treten.

Nur selten beobachtet man Ausnahmen von diesem Symptomenbild in der Art, dass die Erkrankung zunächst mit leichten Schmerzen und allmähig zunehmendem Hinken entsteht, und schwerere Symptome sich erst nach Verlauf mehrerer Wochen ja Monate einstellen. Wie W. Müller, v. Bruns und Honsell hervorheben, kann die epiphysäre Osteomyelitis gelegentlich wie der acute Gelenkrheumatismus als Polyarthrit, d. h. mit multiplen Gelenkschwellungen beginnen, die gleichzeitig oder kurz hintereinander in Erscheinung treten. Es handelt sich dann nicht um eine Hüftosteomyelitis allein, sondern um eine Localisation der Osteomyelitis auch in anderen Epiphysen. Die eine oder andere der Gelenkentzündungen geht dann spontan zurück, und die schwere Entzündung entwickelt sich bloss in dem einen oder anderen Gelenke.

Der weitere Verlauf der Hüftosteomyelitis gestaltet sich verschieden, je nachdem der Gelenkerguss die Kapsel perforirt und nach aussen durchbricht oder nicht.

Der Verlauf ohne offene Gelenkeiterung ist kein so seltener.

Unter den 106 Tübinger Fällen fanden sich 20 solcher Fälle, darunter 3 doppelseitige Hüftaffectionen. Die schweren Allgemeinerscheinungen dauern in diesen Fällen etwa 3—6 Wochen lang fort, dann tritt langsame, aber stetige Besserung ein; die Schmerzen hören auf, dann das Fieber, die Schwellung geht zurück, und nach 4—6 Monaten ist die Heilung eingetreten.

Es bleiben dann nur die durch die Krankheit gesetzten Formveränderungen am Knochen und die dadurch bedingten Functionsstörungen zurück.

Weit schwerer ist der Verlauf bei den Fällen mit offener Gelenkeiterung. Auch in diesen tritt meistens innerhalb von 1 bis 3 Monaten ein Nachlass der schwersten allgemeinen Erscheinungen, vielleicht theilweise in Zusammenhang mit dem Durchbruch der Kapsel ein. Im Uebrigen wird hier der Gang der Krankheit im Wesentlichen bestimmt durch die Dauer und Intensität der Fisteleiterung. Ehe der Eiter die Haut durchbricht, entstehen in der Regel Senkungen in die Glutäal- und Adductorengegend mit ausgedehnten Infiltrationen der Weichtheile. Bis der Eiter die Haut spontan perforirt, dauert es durchschnittlich 6 Monate. Die Eiterung wird vielfach nicht nur vom Ge-

lenk aus, sondern auch von extraarticulär gelegenen Knochenherden mit oder ohne Sequesterbildung unterhalten. Die Periode der Fisteleiterung ist ausserordentlich langwierig, und es erliegen ihr noch eine grosse Anzahl von Patienten, welche das acute Stadium überstanden haben. Es dauert durchschnittlich  $3\frac{1}{2}$  Jahre, bis die Fisteleiterung sistirt.

Zum Schlusse wollen wir noch erwähnen, dass gelegentlich auch peracut verlaufende Fälle von Hüftosteomyelitis vorkommen. Das Bild ist dann das einer schweren foudroyant verlaufenden Sepsis, und der Tod erfolgt meist unter Zutritt von Lungenaffectionen am 5.—12. Tage nach dem Beginn des Leidens.

**Ausgänge.** Es ist bereits erwähnt worden, dass in Fällen ohne offene Eiterung innerhalb eines Jahres, bei solchen mit offener Eiterung durchschnittlich nach 3—4 Jahren, falls die Kranken überhaupt am Leben bleiben, ein definitiver Abschluss der Krankheit — eine Heilung — eintritt. Eine völlige Restitutio ad integrum erfolgt aber nur in den allerleichtesten Fällen, in der Regel bleiben entsprechend den an Knochen und Gelenk entstandenen Veränderungen gewisse Störungen in der Gebrauchsfähigkeit des betreffenden Gliedes zurück; in erster Linie haben wir da, und zwar in den Fällen, in denen die Continuität von Knochen und Gelenken erhalten geblieben ist, Contracturstellungen des Beines; in der Mehrzahl der Fälle beobachtet man eine Combination von Flexion, Adduction und Innenrotation oder von Flexion, Abduction und Aussenrotation. Es kommen aber auch die verschiedensten anderweitigen Combinationen vor. Bei doppelseitiger Coxitis beobachtet man theilweise auf beiden Seiten Abductions- und Aussenrotationsstellungen, oder es besteht auf der einen Seite Abduction und Aussenrotation, auf der anderen Adduction und Innenrotation, oder es verbindet sich mit Gelenkversteifung an der einen Hüfte eine Luxation an der anderen. Auch doppelseitige hochgradige Adductionscontractur mit Kreuzung der beiden Beine hat man beobachtet.

In den meisten Fällen wird aus den ursprünglichen Contracturstellungen früher oder später eine feste Ankylose des Hüftgelenkes.

Eine verhältnissmässig geringe Rolle spielen die Verkürzungen bei den mit Gelenksteifigkeit ausgeheilten Fällen. Die Verkürzung zeigt sich in der Regel durch einen Hochstand des Trochanters. Ihre Ursache ist entweder eine Atrophie des oberen Femurendes, eine Verbiegung des Schenkelhalses oder eine Ausweitung des oberen Pfannenrandes.

Ausserordentlich häufig, nahezu in einem Drittel aller Fälle beobachtet man Spontanluxation des Gelenkes. Diese Spontanluxationen sind entweder als Distensionsluxationen aufzufassen und zwar in den Fällen, in denen eine seröse oder katarrhalische Coxitis vorgelegen hatte, oder als Destructionsluxationen in den Fällen, die mit offener Gelenkeiterung einhergehen. Es handelt sich fast ausschliesslich um Luxationen nach hinten und nach oben. In der Regel tritt die Luxation erst nach längerem Bestand des Leidens ein auf geringfügige äussere Veranlassung hin. Die Gebrauchsfähigkeit des luxirten Beines ist in der Regel recht beschränkt, namentlich da die Beweglichkeit desselben eine geringe zu sein pflegt.

Sehr selten erfolgen Spontanluxationen nach vorn. Man hat sie als Luxatio obturatoria und ileo-pubica beobachtet (v. Bruns und Honsell).



Wie wir schon früher hervorgehoben haben, kommt es bei der Hüftosteomyelitis sehr häufig zu Epiphysenlösungen. Das Symptomenbild ist bei diesen entzündlichen Epiphysenlösungen ein sehr wechselndes. Die Beine stehen nach erfolgter Lösung nach aussen oder innen rotiert und dabei häufiger gebeugt als gestreckt. Das Femur kann sich an der abgebrochenen Epiphyse nach hinten und oben in die Höhe schieben, so dass ein Trochanterhochstand von 4—6, ja 10 cm zu Stande kommt. Albert und Blasius haben Fälle beschrieben, in denen sich das Femur nach vorn gegen den horizontalen Schambeinast verschoben hatte. Verschieden ist die Bewegungsfähigkeit des Beines. Bei frischer Epiphysenlösung besteht natürlich abnorme Beweglichkeit. Später jedoch pflegt eine mehr oder weniger erhebliche Ankylose einzutreten. Gelegentlich bleibt die Möglichkeit, den Trochanter auf- und abwärts zu schieben, bestehen. Kommen solche Fälle dann lange nach Ablauf der Erkrankung zur Behandlung, so können Verwechselungen mit congenitaler Hüftgelenksluxation vorkommen. Wir erwähnten schon oben, dass die Fractur zuweilen nicht in der Epiphysenlinie, sondern im Schenkelhals sitzt. Die Diagnose kann man dann nur durch das Röntgenbild stellen. Ist die Erkrankung ausgeheilt, so kann doch noch nach Jahren ein Recidiv sich einstellen. Von den 106 Fällen der Tübinger Klinik sind 15 Fälle gestorben. Bei 4 derselben war eine Resection resp. Exarticulation vorgenommen worden.

Nach v. Bruns und Honsell ergeben sich für die Prognose der Hüftgelenksosteomyelitis folgende Leitsätze:

Im Beginne des Leidens ist der Zustand des Kranken fast ausnahmslos ein äusserst schwerer. Ein Urtheil über den weiteren Verlauf lässt sich im Beginn wie überhaupt während des ganzen acuten Stadiums nicht abgeben; indessen scheint es nach den erwähnten Erfahrungen anderer Beobachter, als ob ein tödtlicher Ausgang eher häufiger denn seltener als ein solcher in Genesung ist.

Bei Kranken, die erst im weiteren Verlauf des Leidens, nach Ablauf der schwersten Erscheinungen, zur Untersuchung kommen, ist die Prognose im Ganzen wesentlich besser, sie richtet sich in der Hauptsache danach, ob eine seröse oder katarrhalische Coxitis (ohne Aufbruch) oder eine schwere Gelenkvereiterung (mit Durchbruch der Kapsel und der äusseren Haut) besteht. Im ersteren Falle darf die Prognose quoad vitam günstig gestellt werden; im letzteren Falle kann immer noch früher oder später infolge septischer oder pyämischer Allgemeininfektion, Entkräftung durch lange, copiose Eiterabsonderung, amyloide Degeneration der Unterleibsorgane der Exitus erfolgen. Der tödtliche Ausgang wird um so eher zu fürchten sein, wenn eine Epiphysenlösung eingetreten ist, wenn anderweitige osteomyelitische Localisationen und namentlich eine Mitbetheiligung der Beckenknochen bestehen.

Nach Ablauf der Krankheit sind meistens die Veränderungen an der Hüfte sehr erhebliche, indessen besteht doch Aussicht, dass die Kranken mit der Zeit, selbst für den Fall, dass eine Luxation oder Lösung der Epiphyse vorliegt, wieder arbeitsfähig werden.

Recidive nach abgelaufener Hüftosteomyelitis werden zwar, wie bei Osteomyelitis überhaupt, ab und zu beobachtet, sind aber doch so selten, dass sie für die Prognose nur unerheblich ins Gewicht fallen.

Bei Stellung der Diagnose einer Osteomyelitis des Hüftgelenkes muss man vor allen Dingen die tuberculöse Coxitis ausschliessen, und die Entscheidung ergibt sich ohne weiteres bei acutem Auftreten der Osteomyelitis. Schwerer dagegen ist sie, wenn die Osteomyelitis subacut auftritt, zumal wenn die Erkrankten erst im späteren Stadium oder nach Ablauf des Leidens zur Beobachtung kommen. Hierbei würde in Betracht kommen das Auftreten des Leidens bei vollkommen gesunden Personen im Wachstumsalter, der Spontanluxation, Epiphysenlösung oder einer gleichzeitigen Osteomyelitis an anderen Körperstellen. Neben diesem klinischen Verhalten kommt als weiteres diagnostisches Hilfsmittel die bacteriologische Untersuchung in Betracht, die in allen Fällen von Osteomyelitis Eiterkokken, vor allen den Staphylococcus pyogenes aureus, seltener den Streptococcus oder den Pneumococcus ergibt. Wichtig ist auch die Untersuchung mit Röntgenstrahlen, die namentlich in älteren Fällen die Diagnose mit Bestimmtheit stellen lässt.

Bei der Pfannenepiphysenosteomyelitis fühlt man nach Bardenheuer und Obalinsky bei der Untersuchung per rectum eine Infiltration in der Pfannengegend.

Therapie. Wenn man auch gelegentlich nach einfacher Arthrotomie eine Ausheilung gesehen hat, so möchten wir doch als einzig wirksame Operation, dann, wenn eine acute Gelenkvereiterung eingetreten ist, die Resection des Hüftgelenkes empfehlen; denn nur die Resection allein kann nicht nur die unmittelbaren, sondern auch die später noch durch langandauernde Eiterung drohenden Gefahren beseitigen. In der Tübinger Klinik wurde die Resection 14mal ausgeführt, nur zwei Patienten sind im Anschluss an die Operation zu Grunde gegangen; alle übrigen haben sich erholt und sind nach Verlauf von 2—3 Monaten entlassen worden.

Die nach Ausheilung der Erkrankung zurückgebliebenen Deformitäten werden nach den Regeln behandelt, die wir später kennen lernen werden bei Besprechung der Behandlung der Hüftdeformitäten überhaupt.

#### Literatur.

*Die gesamte Literatur findet sich in Schuchardt: Die Krankheiten der Knochen und Gelenke. Deutsche Chir. Lief. 38. Stuttgart 1899. — Ausserdem ist zu erwähnen: Degen, Luxations subiles consecutives aux maladies aigues. Thèse Paris 1898. — E. Kummer, La luxation coxo-femorale du spontané. Revue de chir. 1898 Nr. 1, 3, 4 und 7.*

*Ad 5: Die gesamte Literatur findet sich in der Arbeit von P. v. Bruns und Hunsell (Beiträge zur klin. Chirurgie von P. v. Bruns Bd. 24, 1. Heft, 1899).*

#### Capitel 2.

#### Tuberculose des Hüftgelenkes.

(Coxitis tuberculosa.)

Die Coxitis tuberculosa kann in jedem Lebensalter auftreten, befallt aber vorzugsweise Kinder zwischen dem 2. und 18. Jahre. Besonders sind es Kinder im Alter von 5—10 Jahren, die an der tuberculösen Hüftentzündung leiden. Coxitiskranke, die noch nicht 2 Jahre oder älter als 18 Jahre sind, trifft man selten.

Lannelongue hat unter 100 Fällen Folgendes constatirt:

Im Alter von 1—2 Jahren waren 5 Fälle

"	"	"	2—5	"	"	20	"
"	"	"	5—10	"	"	54	"
"	"	"	10—15	"	"	21	"

Crocq, Brodie, auch Lannelongue beschrieben Coxitiden im 1. Lebensjahre. Morel-Lavallé zeigte tuberculöse Hüftentzündungen beim Fötus und Neugeborenen, und nach ihm ebenso Marjolin und Léon Labbé. Dies sind aber nur ganz vereinzelte Beobachtungen.

Die Coxitis tuberculosa kann sonst gesunde Personen befallen, häufiger sind aber gleichzeitig noch Tuberculosen an anderen Körperstellen vorhanden. Nach Schmalzfuss ist das Hüftgelenk in 12 Procent von den Gesammttuberculosen befallen. Was die Häufigkeit betrifft, mit der das Hüftgelenk anderen Knochen und Gelenken gegenüber von der Tuberculose befallen wird, so finden wir das Hüftgelenk in der Häufigkeitsscala an dritter Stelle.

Die bezügliche Statistik verdanken wir Watson Qheyne. Dieser hat die von verschiedenen Autoren (Billroth-Menzel, Jaffé, Schmalzfuss) angegebenen Zahlen zusammengestellt und seine eigenen Beobachtungen (602 Fälle) in der Berechnung mitverwerthet. Er fand nun, dass nach der Wirbelsäule mit 23,2 Procent und dem Kniegelenk mit 16,3 Procent direct das Hüftgelenk kommt mit 14,6 Procent.

Diese Prädisposition des Hüftgelenks führt man darauf zurück, dass es vornehmlich die Last des Körpers zu tragen hat, wodurch es Reizen und Insulten natürlich besonders ausgesetzt ist. Im Uebrigen lässt sich über die Aetiologie der Coxitis tuberculosa wenig Specielles sagen. Es gilt im Allgemeinen dasselbe, was man von den Tuberculosen anderer Körpertheile weiss. Die Prädisposition spielt sicherlich eine grosse Rolle. Hier ist vor allem erbliche Belastung zu erwähnen. Dazu kommen dann die allgemeinen schädlichen Einflüsse einer schlechten Ernährung, ungesunder Luft, schwächender Krankheiten etc. Bestehen Tuberculosen anderer Körpertheile (Lungen, Bronchialdrüsen etc.), so sind diese als Ursprungsstätte der Hüftgelenkstuberculose anzusehen. In vereinzelt Fällen übernimmt die Bursa iliaca, die vielfach mit dem Hüftgelenk communicirt, die Vermittelung des tuberculösen Processes von einem anderen Theil nach dem Hüftgelenk. Manchmal ist es ein leichteres Trauma, welches der tuberculösen Entzündung vorhergeht, so dass man wohl das Trauma als prädisponirendes Moment gelten lassen muss. Ich möchte hier noch erwähnen, dass ich in vielen Fällen anamnestic feststellen konnte, dass die Eltern der coxitis-kranken Kinder an Lues litten.

#### Pathologisch-anatomische Verhältnisse.

Sehr wichtig ist die Entscheidung darüber, wo der tuberculöse Process entstand. Zahlreiche Untersuchungen haben ergeben, dass die Tuberculose vom Femur, vom Acetabulum und von der Synovialmembran ausgehen kann. Femur und Pfanne sind etwa gleich häufig primär erkrankt (Haberer, König, Marsch, Lannelongue, Ménard, Ollier), ungleich seltener ist die primäre Synovialtuberculose. Haberer fand an den Präparaten v. Volkmann's 17 Procent, Riedel unter seinem Material 16 Procent solcher primären Synovialtuberculosen.

Bei der primären Synovialtuberculose ist die Gelenkentzündung das Primäre, die Caries des Gelenkes dagegen das Secundäre. Wir nehmen mit König an, dass die Tuberculose der Synovialmembran mit einem serös-fibrinösen Erguss beginnt, an den sich dann die weitere tuberculöse Entartung der Gelenkhaut anschliesst. Es kommt zur Bildung schwammiger, tuberculöser Granulationen, die das Gelenk völlig ausfüllen. Eine grosse Rolle für den weiteren Fortschritt der Erkrankung spielt der Faserstoff. Wie sich König treffend ausdrückt, frisst das Fibrin langsam den Knorpel an und erzeugt so Defecte in ihm. Die Stellen, an denen die Fibrinauflagerungen zunächst statthaben, richten sich nach der Stellung und nach den Bewegungen des Oberschenkels.

Der Entzündungsprocess an der Synovialmembran kann nun verschiedene Ausgänge haben. Entweder bildet sich nur das typische tuberculöse Granulationsgewebe, oder es kommt ausser der Bildung dieses noch

Fig. 62.



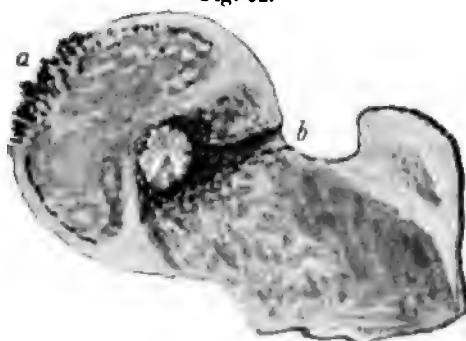

Schwere tuberculöse Coxitis. Gelenkkapsel sehr stark von Eiter ausgedehnt. Resection. Natürl. Grösse. Der Gelenkkopf hat noch im grössten Theil seiner Oberfläche einen, wenn auch stellenweise stark verdünnten Knorpelüberzug. Nur gerade in der Mitte, bei a, haben die Granulationen den Knorpel durchbrochen. Im Schenkelhalse, dicht dem Epiphysenknorpel anliegend, ein kirschkerngrosser, völlig gelöster, käsiger Sequester. Die Abscesshöhle, in welcher er liegt, ist durch einen kanalartigen Fistelgang b ins Gelenk durchgebrochen, auf diesem Wege Infection. (Nach Krause)

Fig. 63.



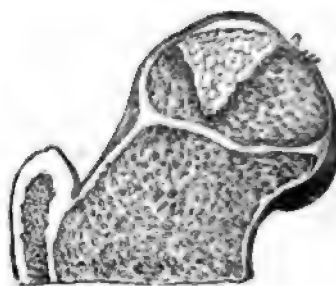

Resecirtes oberes Femurende von einem 5jährigen Mädchen. Natürl. Grösse. Grösster keilförmiger, in der Demarcation weit vorgeschrittener Herd im Schenkelkopfe, subchondral gelegen. Gelenkknorpel blasenförmig abgehoben. (Nach Krause)

zur Eiterung und Verkäsung im Gelenk. Der Eiter zerstört die knorpeligen Gelenkoberflächen noch mehr, als es das Fibrin schon im Stande war. Der Knochen selbst wird dadurch freigelegt und ist dann weitgehenden, wesentlich von mechanischen Momenten abhängigen Zerstörungen ausgesetzt, wie wir das später noch erörtern werden. Bildet sich der tuberculöse Eiter schliesslich durch die Knochen oder durch die Weichtheile hindurch einen Weg nach aussen, so treten damit die tuberculösen Abscesse in Erscheinung.

Handelt es sich um eine primäre Knochentuberculose, so kann der ursprüngliche Herd entweder im Schenkelkopf oder im Schenkelhals, im Trochanter oder schliesslich in der Pfanne gelegen sein.

Liegt der primäre Herd im Femur, so finden wir ihn am häufigsten in der Epiphyse des Kopfes, als in dem Theil, in welchem das stärkste Wachsthum und daher die stärkste Zufuhr von Ernährungsstoffen stattfindet. Nach den Untersuchungen von König sind bei der Hüfte einfache Herde ebenso häufig wie multiple. Der Infektionsstoff gelangt meist durch die Blutbahn in den Knochen, von wo aus er sich dann nach allen Seiten verbreiten kann.

Die entzündlichen Veränderungen, die der tuberculöse Process im Knochen verursacht, sind im Anfangsstadium wenig auffallend und charakteristisch. Wir finden dann nur eine etwas stärkere Vascularisation und den Beginn der Bildung tuberculösen Granulationsgewebes an dem befallenen Theil. Späterhin wenn der Process schon längere Zeit besteht, lässt sich der Sitz der Erkrankung deutlich erkennen. Er stellt sich dann dar als ein stark vascularisirter, intensiv roth gefärbter Herd, der sich in der Regel scharf von der Umgebung abhebt. Kommt es dann zur Bildung von Sequestern und käsiger Eiterung, so nimmt der Herd allmählig eine hellere, kalkigweisse Färbung an.

Die Form des tuberculösen Herdes ist eine verschiedene. Entweder ist er mehr oder weniger rund (Fig. 62), oder er hat eine ausgesprochene Keilform (Fig. 63) und ist dann als embolischer Infarct zu betrachten.

Die Grösse der Herde schwankt in bedeutenden Grenzen. Es kommen ganz kleine, aber auch taubeneigrosse Herde zur Beobachtung.

Der tuberculöse Herd kann in der Epiphyse lange eingeschlossen bleiben, ohne weitere Erscheinungen zu verursachen. Man trifft gelegent-

Fig. 64.



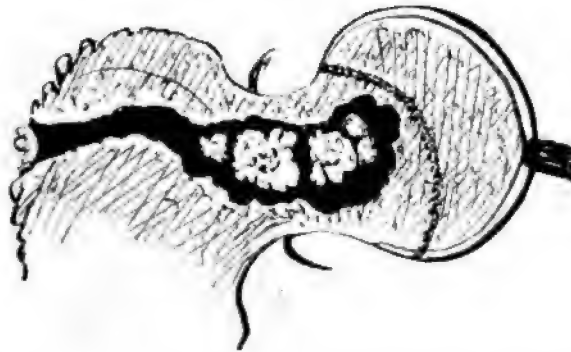

Fistel mitten auf dem grossen Trochanter, die in den Schenkelhals führt, bei einem 12jährigen Mädchen. Reizungserscheinungen im Gelenk. Aufmeisselung und Ausschabung. Vier Sequester im Schenkelhals, umgeben von reichlichen Granulationsmassen. Tiefe der Höhle fast 6 cm. Heilung mit frei beweglichem Gelenk. (Nach Volkmann.)

lich abgekapselte tuberculöse Herde als zufällige Befunde bei der Durchschneidung eines sonst gesunden Knochens. Solche meist weisslich-gelb erscheinenden Herde sind von einer mehr oder weniger dicken, fibrösen Haut umgeben, die zum Theil auch verkalkt sein kann. So kann der Abschluss eines solchen Herdes ein recht vollkommener sein. Solche abgekapselten Herde können, selbst nach jahrelangem Bestand, unter Umständen wieder als Infectionsquelle dienen. Sind solche abgekapselten Herde schon aus dem Grunde, weil sie keine Krankheitssymptome verursachen, vielleicht viel häufiger, als man annimmt, so ist doch als der gewöhnliche Ausgang die Weiterverbreitung des Herdes zu betrachten. Bei diesem weiteren Fortgang müssen wir zunächst zwei Möglichkeiten scharf von einander trennen: den extraarticulären und den intraarticulären Durchbruch.

Dass der extraarticuläre Durchbruch der günstigere ist, bedarf keiner Erklärung, kommt er doch einer Art Heilung gleich. Es kann zwar durch den tuberculösen Process und etwaige Sequester eine lange Eiterung fortbestehen, aber selbst diese Fälle sind günstiger als die intraarticulären Processe. Es ist nicht bekannt, wovon es abhängt, wo der Herd durchbricht. Nicht nur diejenigen Herde, welche dicht unterhalb des Periosts liegen oder sich im Trochanter ausgebildet haben, können nach aussen

durchbrechen, sondern auch zuweilen solche, welche tief im Schenkelhals und Schenkelkopf stecken. Es bildet sich dann eine lange Knochen-

Fig. 65.



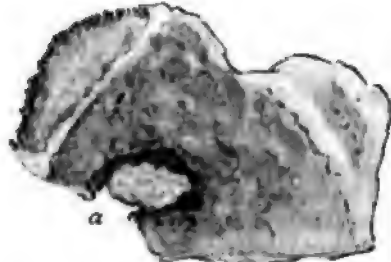

Resecirter Hüftgelenkkopf, frontal durchsägt.  
Natürl. Grösse.

Epiphysenknorpel des Kopfes und des Trochanter major erhalten. Kopf grossentheils zerstört, von einer Schicht tuberculöser Granulationen überzogen; a am unteren Ende des Schenkelhalses peripher gelegener käsiger Sequester, welcher das Gelenk inficirt hat. (Nach Krause.)

fistel, die vom Schenkelkopf ausgehend am Trochanter major zum Durchbruch kommt (Fig. 64). Dem Durchbruch treten nicht sehr starke Widerstände entgegen. Die Corticalis im Epiphysentheile des Femur ist ziemlich dünn, das Periost wird durch Eiter abgehoben; wie eine Beule wölbt es sich vor und wird inficirt und zerstört. Die übrigen Weichtheile, die dann noch den Durchbruch an die Körperoberfläche verhindern, fallen leicht dem zerstörenden Einfluss des Eiters anheim.

Dieser extraarticuläre Durchbruch kommt beim Femur verhältnissmässig selten vor. Der grösste Theil des Schenkelhalses und der Schenkelkopf sind vollkommen in der Gelenkkapsel eingeschlossen, so dass die zahlreichen am Kopfe und Hals gelegenen Herde

den viel kürzeren Weg nach dem Gelenk zu vorziehen. Dann haben wir den intraarticulären Durchbruch.

Aus der Osteopathie entsteht nach Durchbruch des Herdes in das Gelenk secundär die Arthropathie. Der Durchbruch ins Gelenk kann durch

Fig. 66.



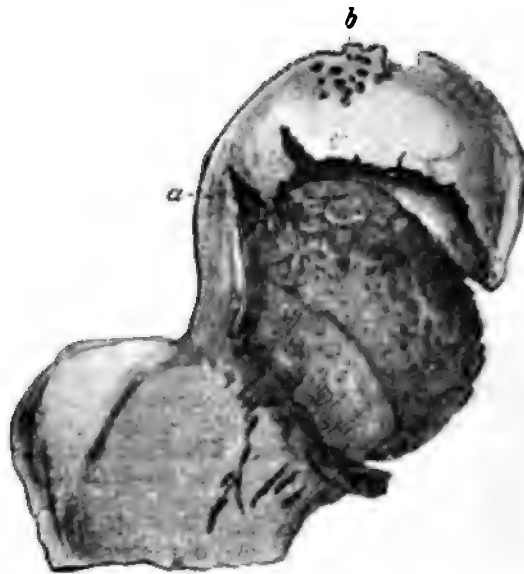

Resectio coxae dextrae. Natürl. Grösse.  
Tuberculöse Herde unmittelbar unter dem Gelenkknorpel, der durch die Eiterung haubenartig abgehoben ist. a Siebförmige Perforation des Gelenkknorpels.  
(Nach Volkmann.)

eine mehr oder weniger enge Fistel vor sich gehen, oder der Knorpel wird vollkommen abgelöst, und so wird dann die Verbindung hergestellt (Fig. 65).

Entweder wird dabei die Knorpeldecke an einer kleinen Stelle buckelförmig hochgehoben und daselbst durch den Eiter durchbohrt, oder der ganze Gelenkknorpel wird wie eine Schale abgehoben und fällt dann der Zerstörung anheim (Fig. 66).

Der durchbrechende Eiter trifft selten ein intactes Gelenk an. Ist nämlich einmal der Process bis an die äussersten Schichten vorgerückt, so übt er natürlich auf die Umgebung einen starken Reiz aus, der nicht ohne Rückwirkung auf das Gelenk bleiben kann. Eines der ersten sichtbaren Symptome ist dann wieder ein hydropischer Erguss. An diesen schliesst sich dann die weitere Entwicklung der Synovialtuberculose ebenso an, als ob die Synovialis primär afficirt worden wäre.

Wir wollen nicht zu erwähnen vergessen, dass in sehr seltenen Fällen durch den ursprünglichen Herd zunächst eine Zerstörung der sich gegen-

Fig. 67.



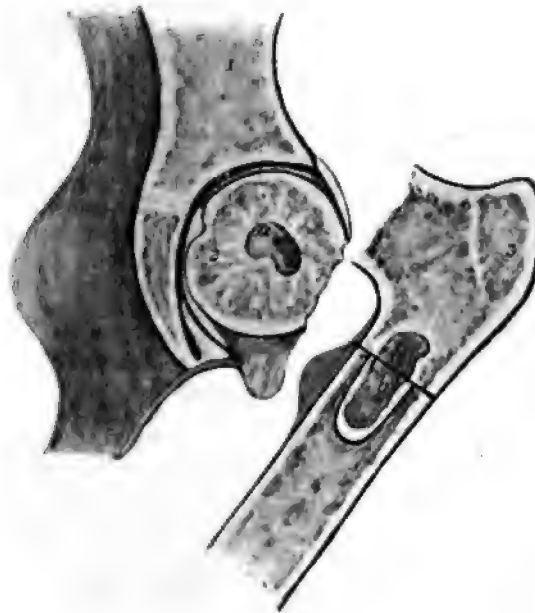

Frontalschnitt.

1 Becken. 2 Femurkopf mit käsigem Herd a. 3 Trochanter major. 4 Femurschaft mit käsigem Herd b. (Nach Kjaus.)

seitig berührenden Knorpelflächen und dann eine knöcherne Verwachsung des Gelenkes sich entwickeln kann. In der Regel trifft aber der in das Gelenk perforirende Herd ein noch frei bewegliches Gelenk. Dann wird natürlich durch jede Bewegung die Weiterverbreitung des Infektionsstoffes vor sich gehen, und, da die Synovialis ein sehr empfindsames Gewebe ist, so wird dieselbe meistens in ihrer ganzen Ausdehnung ergriffen werden.

Theils von dem Epiphysenherd, theils von der secundär afficirten Synovialmembran aus kann nun der Knorpel des Femur ganz der Zerstörung anheimfallen. Ist aber der Knochen von der schützenden Decke des Knorpels entblösst, so ist er in hervorragendem Maasse mechanischen Einflüssen ausgesetzt. Der Druck, die Reibungen üben auf den Knochen grosse Zerstörungen aus; sie erzeugen den ulcerösen Decubitus v. Volkmann's. Der Kopf wird kleiner und abgeflachter und kann so verunstaltet werden, dass überhaupt nichts mehr von einer Kopfform zu erkennen ist

Wendet sich die fortschreitende Erkrankung nicht nach dem Köpfhering des Kopfes hin, sondern gegen die Epiphysenlinie zu, so kann es zu einer Epiphysenlösung kommen. Geht die Zerstörung des Epiphysenkorpels schnell vor sich, so ist der abgelöste Kopf noch keine Verwachsungen mit der Pfanne eingegangen und liegt demnach als Sequens der Pfanne. Durch die Reize desselben können dann lang dauernde Erytheme unterhalten werden.

Geht hingegen die Lösung des Caput femoris langsam vor sich, so hat der Kopf meist genügend Zeit, mit der entzündeten Synovialiswachsungen einzugehen, die so stark werden können, dass Kopf und Pfanne ein Stück bilden. Der abgetrennte Kopf bleibt dann an der Pfanne und bezieht seine Ernährungsstoffe aus seinen Verwachsungen mit der Pfanne (Fig. 67).

Anstatt dass er zu einer Epiphysenlösung führt, kann der entzündliche Process aber auch die Epiphyse durchbrechen, so dass die

Fig. 68.



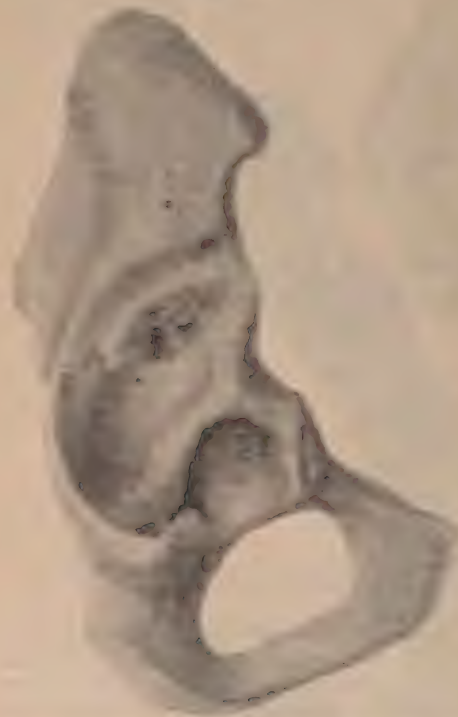

Sogenannte Pfannenwanderung bei alter Coxitis. Die ursprüngliche Pfanne ist nach durch einen Knochenwall von der auf der äusseren Fläche der Darmbeinschaufel neu gebildeten und viel weiteren Pfanne getrennt. (Nach Krause.)

Fall ist, es bewirkt der Druck des Femurkopfes am oberen Rand des Acetabulums einen allmähig fortschreitenden Defect. Infolgedessen kommt es dann zur Verschiebung der Pfanne am Hüftknochen aufwärts, es entsteht die sogenannte Pfannenwanderung (Fig. 68). Man wird wohl verstehen, dass dabei unter Umständen leicht eine Lo-

Diaphyse secundär in Mitleidenschaft gezogen wird. Dabei schwinden die Spongiosa immer mehr, so dass der Markraum immer mehr an Ausdehnung zunimmt. Es entsteht eine rareficirende Entzündung. Dieser rareficirende Process nimmt manchmal eine Ausdehnung an, dass es gelingt, durch Handdruck die Knochenwände einander nähern, wobei dann eine durch eine bestehende Oefnung der Inhalt des Schaftes herausgequetscht wird. Man wird wohl verstehen, dass es bei dieser gedehnten Entzündung zu Spontanfracturen kommen kann. —

Das Acetabulum kann primär oder secundär von der tuberculösen Erkrankung ergriffen sein. Die Tuberculose an der Pfanne im Allgemeinen für die scharfe Form. Die Veränderungen am Knochen und Knorpel des Beckens entsprechen denen am Femur. Ist der Knorpel zerstört, so kann auch hier ein Acetabulum, ein ulceröser Defect eintreten. Dadurch kommt es entweder zur Vertiefung der Pfanne, oder was häufiger

auscht werden kann, weil doch der Femurkopf entsprechend der Ver-  
 ng der Pfanne immer mehr nach hinten und oben rückt. Steht der  
 m Pfannenrande, so sieht man am ersteren häufig eine exulcerirte  
 sionsmarke, transversal oder halb-circulär verlaufend.

Kommt es zu starker Eiterung im Gelenk, so durchbricht der Eiter  
 wohl den Pfannenboden und gelangt so in das Becken hinein.

Durch die Verstümmelung und Abflachung des Kopfes sowohl wie  
 die Erweiterung der Pfanne kann leicht eine Luxation entstehen.  
 anatomischen Verhältnissen entsprechend hat man es meist mit einer  
 ) iliaca zu thun (Fig. 69). In manchen Fällen geschieht die Luxa-  
 tlich, in den meisten aber allmähig, entsprechend den Verände-

Fig. 69.



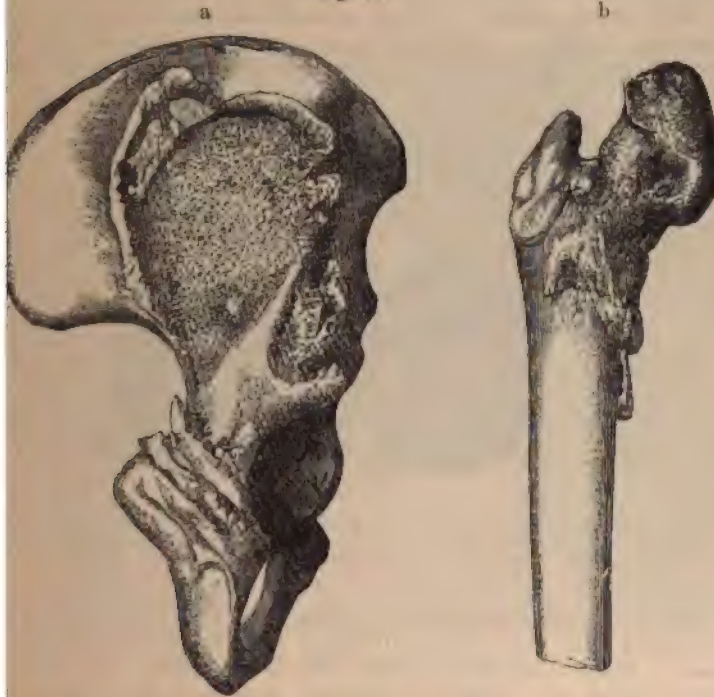

Luxatio iliaca nach eitriger Coxitis und cariöser Zerstörung des Schenkelkopfes bei  
 ende. Enorm hoher Stand des luxirten Gelenkkopfes, mitten auf dem Darmbein, wie  
 ammatischer Luxation nie vorkommen dürfte. Bildung einer sehr unvollständigen und  
 flachen neuen Pfanne. (Nach Volkmann)

an den Knochen. Einige Autoren berichten über seltenere Fälle,  
 e Luxatio pubica oder obturatoria (Ollier) entstand.

zuweilen entstehen die Luxationen schon sehr frühzeitig, in den  
 Wochen nach Beginn der Erkrankung. König hat nachgewiesen,  
 e so frühzeitig bei noch nicht zerstörtem Kopf infolge einer geringen  
 einwirkung entstehenden Luxationen meist auf ostale Erkrankung der  
 und erhebliche Granulationswucherungen daselbst zurückzuführen  
 Kirmisson hat jüngst 4 Fälle von plötzlicher Luxation der  
 nach Coxitis, die 1, höchstens 2 Monate bestand, veröffentlicht und  
 den plötzlichen Luxationen nach acuten Infectiouskrankheiten (Ty-  
 Variola) in Parallele gestellt. Theils Kapsel- und Bändererschaffung

Wendet sich die fortschreitende Erkrankung nicht nach dem Knorpel-überzug des Kopfes hin, sondern gegen die Epiphysenlinie zu, so kann es zu einer Epiphysenlösung kommen. Geht die Zerstörung des Epiphysenknorpels schnell vor sich, so ist der abgelöste Kopf noch keine Verwachsungen mit der Pfanne eingegangen und liegt demnach als Sequester in der Pfanne. Durch die Reize desselben können dann lang dauernde Eiterungen unterhalten werden.

Geht hingegen die Loslösung des Caput femoris langsam vor sich, so hat der Kopf meist genügend Zeit, mit der entzündeten Synovialis Verwachsungen einzugehen, die so stark werden können, dass Kopf und Pfanne scheinbar ein Stück bilden. Der abgetrennte Kopf bleibt dann erhalten und bezieht seine Ernährungsstoffe aus seinen Verwachsungen mit der Pfanne (Fig. 67).

Anstatt dass er zu einer Epiphysenlösung führt, kann der tuberculöse Process aber auch die Epiphyse durchbrechen, so dass nun die

Fig. 68.



Sogenannte Pfannenwanderung bei alter Coxitis. Die ursprüngliche Pfanne ist noch durch einen Knochenwall von der auf der äusseren Fläche der Darmbeinschaukel neu gebildeten und viel weiteren Pfanne getrennt. (Nach Krause.)

Diaphyse secundär in Mitleidenschaft gezogen wird. Dabei kann die Spongiosa immer mehr und mehr schwinden, so dass der Markraum immer mehr an Ausdehnung zunimmt. Es entwickelt sich eine rareficirende Ostitis. Der Markraum selbst bietet das typische Bild einer tuberculösen Entzündung. Dieser rareficirende Process nimmt manchmal solche Ausdehnung an, dass es leicht gelingt, durch Händedruck die Knochenwände einander zu nähern, wobei dann eventuell durch eine bestehende Oeffnung der Inhalt des Schaftes herausgequetscht wird. Man wird begreifen, dass es bei dieser ausgedehnten Entzündung leicht zu Spontanfracturen kommen kann. —

Das Acetabulum kann primär oder secundär von der Tuberculose ergriffen sein. Primäre Tuberculose an der Pfanne gilt im Allgemeinen für die schwerere Form. Die Veränderungen am Knochen und Knorpel des Beckens entsprechen denjenigen am Femur. Ist der Knorpel zerstört, so kann auch hier, am Acetabulum, ein ulceröser Decubitus eintreten. Dadurch kommt es entweder zur Vertiefung der Pfanne, oder was häufiger der

Fall ist, es bewirkt der Druck des Femurkopfes am oberen hinteren Rand des Acetabulums einen allmählig fortschreitenden Defect. Infolge davon kommt es dann zur Verschiebung der Pfanne am Hüftknochen nach aufwärts, es entsteht die sogenannte Pfannenwanderung (Fig. 68). Man wird wohl verstehen, dass dabei unter Umständen leicht eine Luxation

vorgetäuscht werden kann, weil doch der Femurkopf entsprechend der Verlängerung der Pfanne immer mehr nach hinten und oben rückt. Steht der Kopf am Pfannenrande, so sieht man am ersteren häufig eine exulcerirte Depressionsmarke, transversal oder halb-circulär verlaufend.

Kommt es zu starker Eiterung im Gelenk, so durchbricht der Eiter auch wohl den Pfannenboden und gelangt so in das Becken hinein.

Durch die Verstümmelung und Abflachung des Kopfes sowohl wie durch die Erweiterung der Pfanne kann leicht eine Luxation entstehen. Den anatomischen Verhältnissen entsprechend hat man es meist mit einer Luxatio iliaca zu thun (Fig. 69). In manchen Fällen geschieht die Luxation plötzlich, in den meisten aber allmählig, entsprechend den Verände-

Fig. 69.



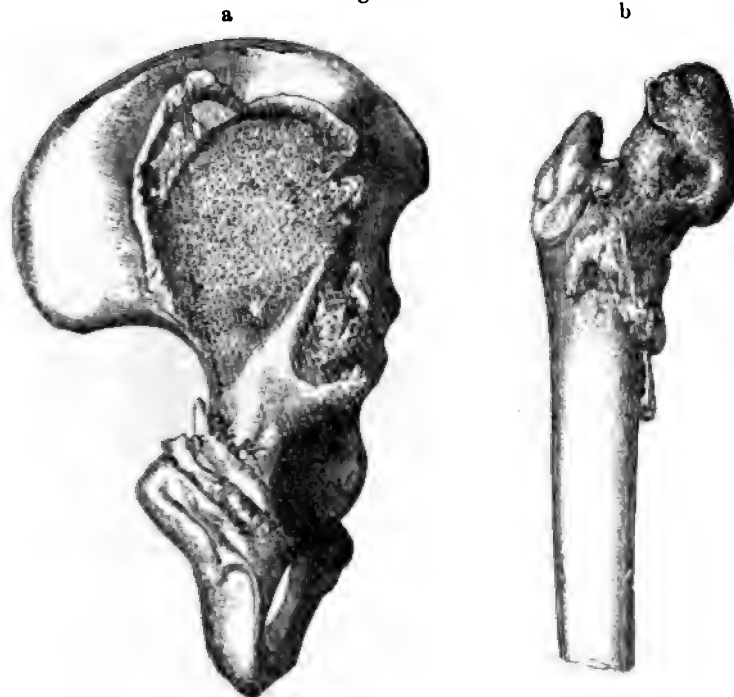

Spontane Luxatio iliaca nach eitriger Coxitis und cariöser Zerstörung des Schenkelkopfes bei einem Kinde. Enorm hoher Stand des luxirten Gelenkkopfes, mitten auf dem Darmbein, wie er bei traumatischer Luxation nie vorkommen dürfte. Bildung einer sehr unvollständigen und flachen neuen Pfanne. (Nach Volkmann.)

rungen an den Knochen. Einige Autoren berichten über seltenere Fälle, wo eine Luxatio pubica oder obturatoria (Ollier) entstand.

Zuweilen entstehen die Luxationen schon sehr frühzeitig, in den ersten Wochen nach Beginn der Erkrankung. König hat nachgewiesen, dass die so frühzeitig bei noch nicht zerstörtem Kopf infolge einer geringen Gewalteinwirkung entstehenden Luxationen meist auf ostale Erkrankung der Pfanne und erhebliche Granulationswucherungen daselbst zurückzuführen sind. Kirmisson hat jüngst 4 Fälle von plötzlicher Luxation der Hüfte nach Coxitis, die 1, höchstens 2 Monate bestand, veröffentlicht und sie mit den plötzlichen Luxationen nach acuten Infektionskrankheiten (Typhus, Variola) in Parallele gestellt. Theils Kapsel- und Bändererschaffung

durch Gelenkerguss (Petit), theils Muskelzug (Verneuil), theils Granulationswucherungen in der Pfanne sind als begünstigende Momente für die Entstehung dieser Luxationen anzusehen.

Die Einwirkung der tuberculösen Entzündung oder der Reiz des luxierten Femur auf das Becken können gelegentlich auch Knochenwucherungen zur Folge haben. Solche findet man als flache Auflagerungen sowohl am Femur (Fig. 70) als am Becken. An diesem bildet sich ein mehr oder weniger gleichmässiger Kranz von Knochenneubildungen, die auch in Stalactitenform auftreten können. Diese Knochenwucherungen nehmen hier zuweilen solche Dimensionen an, dass der Kopf fast vollkommen eingeschlossen wird, so dass man bei Resectionen gezwungen ist, den Knochenwall erst abzutrennen.

Die Abscesse spielen in der Pathologie der Coxitis eine bedeutende Rolle. Wir haben gesehen, dass sie vom Knochenherd oder von der Synovialmembran ausgehen und intra- oder extraarticulären Ursprungs sein können. An zahlreichen Stellen in der Hüftgegend können sie zum Vor-

Fig. 70.



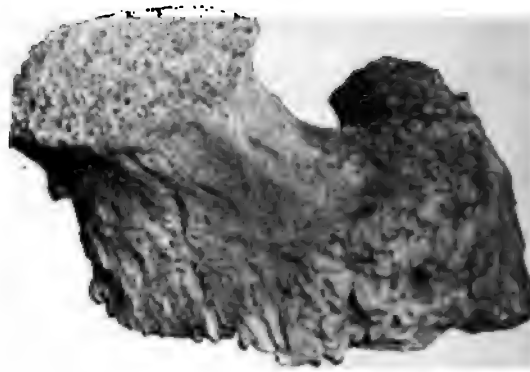

Resectirtes oberes Femurende, von vorn photographirt. Natürl. Grösse  
Kopf zum grossen Theil cariös zerstört. Periostale Knochenneubildungen am Schenkelhalse  
in Form flacher Auflagerungen. (Nach Krause)

schein kommen. Oft entspricht ihre Lage ihrer Ursprungsstätte. So kommen Abscesse, die von medialen Theilen des Hüftgelenkes ausgehen, an der inneren Fläche des Oberschenkels zum Durchbruch, die, welche an den vorderen Partien des Gelenkes entstehen, unterhalb des mittleren Theils des Poupert'schen Bandes, und Glutäalabscesse entspringen meist aus den hinteren Abschnitten des Gelenkes. Am häufigsten kommen die Abscesse vorn und aussen neben dem Tensor fasciae latae oder in der medialen Partie des Oberschenkels, in der Adductorengegend zum Vorschein. Abscesse, die durch die Pfanne hindurch in das Becken durchbrechen, können in den Darm, in die Blase, oder eventuell in die Scheide gelangen oder kommen direct am Perineum zum Vorschein. Mehrfach entspricht aber der Ort des Durchbruches keineswegs dem Bildungsherd. Solche Senkungsabscesse können grössere Wanderungen machen, so dass ein durch eine eventuelle Fistel geführte Sonde nicht den Ursprungsherd trifft. —

Haben wir bis jetzt nur die Veränderungen betrachtet, die der tuberculöse Process am Hüftgelenk selbst erzeugt, so müssen wir jetzt das übergehen, auch die Fernwirkungen zu erörtern, die das Hüftleiden in seinem Verlaufe zur Folge hat. Zunächst müssen wir dabei auf die Wachsthumshemmungen hinweisen, die das ganze befallene Bein in der Regel erleidet. Ist der Epiphysenknorpel zerstört, so bleibt der entsprechende



nochen wegen der meist eintretenden prämaturnen Synostose im Wachstum zurück. Im Gegensatz zu dieser Art Verkürzung des einen nochens, kann durch Inaktivität des ganzen Gliedes verlangsamtes Wachstum und Abmagerung aller Knochen des Gliedes eintreten, so dass ausser am Femur auch Tibia und Fibula verkürzt und verdünnt sind, und auch die ganze Planta pedis geringere Grösse als am gesunden Fuss aufweist, wie man es durch Russabdrücke leicht klarstellen kann.

Sehr interessant sind die Veränderungen, die sich am Becken ausbilden können, wie es Hofmeister in neuerer Zeit so überzeugend nachgewiesen hat. Dadurch dass Patient, wie wir später sehen werden, während der schmerzhaften Periode der Coxitis und während der Ausbildung der Flexionsstellung seine Körperlast fast ganz auf dem gesunden Bein

Fig. 71.



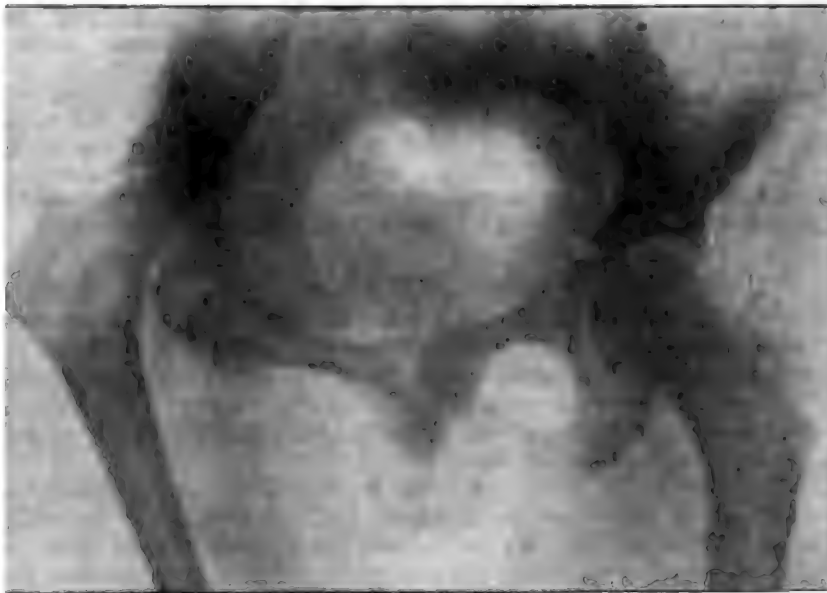

Coxalgisches Becken. (Nach Hofmeister.)

lassen lässt, und dadurch, dass die Schwere des geschonten flectirten Beines mit seinen gespannten und verkürzten Muskeln, die zum Becken ziehen, stetig auf das mehr oder weniger biegsame oder nachgiebige Becken wirken, bildet sich leicht eine Veränderung der Knochenpartien aus, die von weittragender Bedeutung sein kann. Ich erinnere nur daran, dass ein typisch coxalgisches Becken zu schweren Geburtsstörungen Veranlassung geben kann. Auf der gesunden Seite wird durch den Druck auf die Hüftgelenk die vordere Partie des Beckens etwas nach hinten verschoben, auf der kranken Seite wird die Linea innominata zu einem grossen Halbkreis ausweitert, und zwar namentlich in der Pfannengegend. Das darüber stehende Os ilei ist senkrechter gerichtet, der vordere Beckenhalbring ist nach abwärts gerückt und nach auswärts gewendet. Das Tuber und die Spina ist gegen die Beckenhöhle zu zurückgedrängt und die ganze Beckenhälfte der kranken Seite ist stark nach abwärts geneigt. Der Beckeneingang erscheint trichterförmig oval (Fig. 71).

Wie die Knochen unter der Entzündung und Inaktivität leiden, so

leiden in noch hervorragenderem Maasse die Muskeln und periarticulären Weichtheile. Die das erkrankte Hüftgelenk umgebenden Muskeln atrophiren. Fast sämtliche Weichtheile an der Vorderseite des Gelenkes erfahren eine theils narbige, theils nutritive Verkürzung. Hat die Coxitis schon längere Zeit bestanden, so erfahren entsprechend dem Nichtgebrauch des ganzen Gliedes auch die übrigen Muskeln des Beines eine mehr oder weniger hochgradige Atrophie.

Die Blutgefässe in der Umgebung des Gelenkes theiligen sich zuweilen auch an den secundären Veränderungen. Lannelongue hat darauf hingewiesen, dass gar nicht selten die Arteria femoralis und ihre Hauptäste eine Verminderung des Durchmessers darbieten, und darauf hin haben wieder einige Autoren die nutritiven Störungen der betreffenden Muskeln auf geringeren Zufluss von Ernährungsstoffen zurückgeführt. Bei grossem Marasmus und Kachexie des Patienten kommt es in vereinzelten Fällen zu einer Obliteration der Vena femoralis und zu einer Phlegmasia alba dolens.

Lannelongue hat auch hauptsächlich auf die secundären Veränderungen der Lymphgefässe und Lymphdrüsen aufmerksam gemacht. Die Drüsen in der Leistenbeuge sind fast immer entzündet und geschwollen. Man trifft zuweilen alterirte Lymphgefässe bis zur Wirbelsäule hinaufreichend.

Nur in seltenen Fällen werden die beiden Hüften von der tuberculösen Entzündung befallen, zugleich oder nach einander. Meist erfolgt die Infection der zweiten Hüfte erst mehrere Wochen oder Monate nach der ersten. Ménard beobachtete in einem Jahre 7 einschlägige Fälle. Auch ich beobachtete mehrere doppelseitige Coxitiden.

### Symptome.

Wenden wir uns nunmehr zur Betrachtung der Symptome der tuberculösen Coxitis, so unterscheiden wir wie üblich drei Perioden der Erkrankung, ein Prodromalstadium und ein erstes und ein zweites Floreszenzstadium, wenn auch diese Eintheilung nicht für alle Fälle zu Recht besteht, indem das eine oder andere Stadium weniger ausgesprochen vorhanden sein kann.

Die ersten Symptome, die auf die beginnende Erkrankung hinweisen, sind in der Regel der Schmerz und das sogenannte freiwillige Hinken. Was zunächst die Schmerzen betrifft, so können diese zuweilen längere Zeit hindurch das einzige Symptom bleiben, so dass man geneigt sein könnte, eine Neuralgie des Gelenkes anzunehmen. Die Schmerzen treten entweder spontan auf oder erst nach längerem Gehen oder nach anderweitigen Anstrengungen. Oefters klagen die Kinder namentlich Nachts. Sie erwachen dann mit einem plötzlichen Schrei, klagen über Schmerz im Gelenk und schlafen dann wieder ein. Beobachtet man einen solchen Anfall, so sieht man, dass die Schmerzáusserung von plötzlichen Muskelzuckungen herrührt. Alle Manipulationen, durch welche der Schenkelkopf mehr in die Pfanne hineingetrieben wird, vermehren den Schmerz. So wird er erheblicher bei Druck gegen den Trochanter, gegen das Knie, gegen die Fusssohle oder bei Druck von vorn her, wenn man unterhalb des Poupart'schen Bandes im Scarpa'schen Dreieck in die Tiefe dringt. Gelegentlich erhöht sich das Schmerzgefühl auch, wenn man per rectum gegen die innere entsprechende Pfannenpartie drückt.

Häufig werden die Schmerzen zunächst nicht in das Hüftgelenk selbst, sondern in die Gegend des Kniegelenks, namentlich an die innere Kniesseite verlegt. Das Kniegelenk selbst ist dabei ganz

gesund. Die Knieschmerzen können aber so stark sein, dass sie eine Knieaffection vortäuschen und schon manchmal sogar Veranlassung gegeben haben, die Resection im Kniegelenk in Erwägung zu ziehen. Klagen über Schmerzen im Knie bei Kindern sollen stets unsere Aufmerksamkeit auf das Hüftgelenk führen. Diese Knieschmerzen sind vom Hüftgelenk aus irradiirende Schmerzen und entstehen durch directe Reizung der Gelenknerven der Hüfte. Die Intensität der Schmerzen ist verschieden. In einigen Fällen sind sie im Anfangsstadium der Erkrankung so bedeutend, dass jede Erschütterung und Lageveränderung die heftigsten Beschwerden macht und der Patient ganz an das Bett gefesselt wird. In anderen Fällen treten sie dagegen erst sehr spät auf, ja zuweilen erst dann, wenn der tuberculöse Herd in das Gelenk durchbricht.

Das zweite, besonders wichtige Frühsymptom ist das freiwillige Hinken. Es ist oft das erste auffallende Zeichen der Erkrankung. Der Patient schleift das kranke Bein unwillkürlich nach, ohne dass es ihm zum Bewusstsein kommt, dass er dadurch sein Gelenk schont. Das Hinken kann constant oder intermittirend sein; dies letztere ist besonders häufig in der ersten Zeit der Fall. Oft beobachtet man auch ein stärkeres Hinken am Morgen als am Abend, zuweilen auch umgekehrt.

Bestehen die beiden Symptome, Schmerzhaftigkeit und Hinken, so braucht man nur noch auf ein Symptom zu achten, um schon zeitig die Coxitis mit Sicherheit diagnosticiren zu können. Dieses Symptom, auf das ich das allergrösste Gewicht lege, besteht darin, dass schon bei den vorsichtigsten Versuchen, das kranke Bein passiv zu abduciren oder zu rotiren, sich eine deutlich nachweisbare reflectorische Spannung der Hüftmuskeln bemerkbar macht.

Die Kinder können ganz gut noch im Stande sein, umherzugehen; trotzdem findet man die reflectorische Muskelcontractur, die uns das Gelenkleiden ganz sicher macht. Die Muskelcontractur führt dann allmählig zu einer bestimmten Fixation der Hüfte. Gleichzeitig kommt es aber in der Regel auch zu einer abnormen typischen Stellungsveränderung, und damit sind wir von dem Prodromalstadium zum zweiten Stadium der Coxitis gelangt. Wir wollen noch erwähnen, dass man beim Vorhandensein von Schmerzen, freiwilligem Hinken und der reflectorischen Muskelspannung jetzt meist auch schon die Drüsen der Leiste geschwollen findet. —

Das zweite Stadium der Coxitis ist das Stadium, in dem sich die coxitische Contractur entwickelt. Die coxitische Contractur kann in zweifacher Weise erfolgen; entweder stellt sich das Bein zunächst in Flexion, Abduction und Aussenrotation, um dann später in der Regel in Flexion, Adduction und Innenrotation überzugehen, oder es entwickelt sich diese letztere Stellung auch wohl gleich primär.

Die häufigere primäre Contractur ist, wie gesagt, die, in welcher sich das Bein in Flexion, Abduction und Aussenrotation begibt, wodurch es zugleich zu einer scheinbaren Verlängerung des Beines kommt (Fig. 72). Wie kommt diese Stellungsanomalie zu Stande?

Bonnet hatte sie auf die Anfüllung des Gelenkes durch den Erguss und die Granulationsmassen zurückgeführt. Das Bein sollte seine typische Haltung annehmen, weil in der besagten Stellung die

Hüftgelenkscapsel am meisten Raum bietet, um das Exsudat aufzunehmen und so dem schmerzhaften Drucke desselben möglichst zu entgehen. Ist die Bonnet'sche Annahme in gewissem Sinne berechtigt, so hat uns doch erst König die richtige Erklärung für das Zustandekommen der abnormen Beinhaltung gegeben. König führt mit vollem Rechte das Eintreten der Deformität auf das Bestreben des Patienten

Fig. 72.



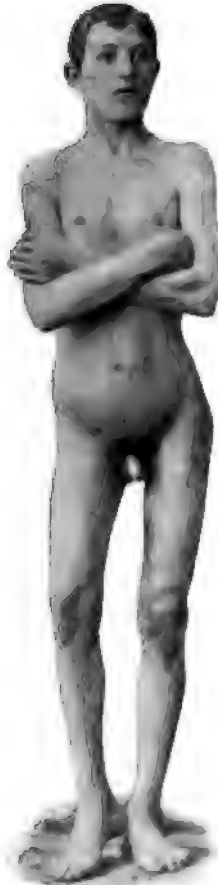

Coxitis im Stadium der Flexion, Abduction und Aussenrotation.

zurück, durch Schonung seines Beines die bei Bewegungen des Gelenkes eintretende Schmerzhaftigkeit der Hüfte möglichst zu verhüten. Geht ein Patient mit Coxitis umher, so erreicht er eine relative Schmerzlosigkeit seines Hüftgelenkes am leichtesten dadurch, dass er die Last des Körpers möglichst auf das gesunde Bein legt. Dies bringt er dadurch zu Stande, dass er sein gesundes Bein adducirt. Das kranke Bein wird dann aber sozusagen ganz von selbst in eine Abductionsstellung hineingebracht. Um in dieser Stellung bequem gehen zu können, ist es am zweckmässigsten, eine leichte Flexion im Hüftgelenk auszuführen und das ganze Glied in Aussenrotation zu stellen. Häufig genug sieht man es, dass der Patient, um die kranke Seite zu schonen, mehr oder weniger auf die Zehen auftritt. Man macht sich von der Wirkung der Flexion, Abduction und Aussenrotation am klarsten eine Vorstellung, wenn man diese Stellung einmal am eigenen Körper nachahmt.

Die falsche Stellung des Beines ist also zunächst eine von dem Patienten freiwillig angenommene, wenn auch unwillkürliche. In der Narkose ist noch vollständige Geradestellung des Beines möglich. Nun werden aber bei länger dauernder Fixation des Beines in der falschen Stellung die Muskeln selbst bald eine nutritive Schrumpfung erfahren. Dann fixiren sie das Bein vollkommen in der pathologischen Stellung, und diese kann dann selbst in Narkose nicht mehr ausgeglichen werden.

Die abnorme Stellung des Beines in Flexion, Abduction und Aussenrotation, die längere Zeit, Monate und Jahre hindurch bestehen kann, bleibt natürlich nicht ohne Einfluss auf die Haltung des Beckens und der Wirbelsäule. Besonders wichtig ist die Stellungsveränderung des Beckens. Will ein Patient, dessen eines Bein in abducirter und flectirter Stellung fixirt ist, stehen, so muss er das Becken auf der entsprechenden Seite senken, um den Boden mit beiden Füßen erreichen zu können. Diese Beckensenkung ist natürlich um so mehr ausgesprochen, je abducirter und flectirter das kranke Bein steht. Indem so das Becken eine schiefe Lage einnimmt, indem die Spina ili der kranken Seite tiefer steht als die der gesunden, ist es dem afficirten Bein möglich, den Boden zu erreichen und selbst in fast verticaler

Ebene zum Boden zu stehen, ohne dass die Abductionsstellung, in der das Bein am Becken fixirt ist, irgendwie beeinflusst ist; kurz gesagt, anstatt dass das Glied schräg zum Boden steht, stellt sich das Becken schief zu demselben. Die natürliche Folge der Beckenverschiebung ist eine scheinbare Verlängerung des kranken Beines, denn, wie man es sich an einer schematischen Zeichnung leicht klar machen kann, wird der Winkel, den die Längsachse des gesunden Beines mit der Verbindungslinie der beiden Spinae anter. sup. bildet, je nach dem Hochstand der entsprechenden Spina mehr oder weniger spitz sein, im Gegensatz zum abducirten Bein, wo der entsprechende Winkel stumpf ist.

Bei der Messung von der Spina zum entsprechenden Malleolus wird demnach auf beiden Seiten kein Unterschied zu constatiren sein. Hierbei sind diejenigen Fälle selbstverständlich nicht in Betracht gezogen, bei denen eine erheblichere Knochenzerstörung am Kopfe oder an der Pfanne oder eine Luxation stattgefunden hat, was ja unter Umständen, wie wir gesehen haben, sehr frühzeitig vor sich gehen kann.

Das Bild des geschilderten Stadiums wird ein anderes, wenn der Patient nicht frei umhergeht, sondern mit Krücken, oder wenn er gleich nach Ausbruch der Krankheit der Schmerzen wegen an das Bett gefesselt ist. Sind Krücken zeitig gebraucht worden, so ist keine Veranlassung für eine Abductionsstellung gegeben, sie wird daher auch nicht eintreten. Hingegen wird der Patient bestrebt sein, das kranke Bein zu heben, um es zu schonen, und dadurch ist der Flexionscontractur Vorschub geleistet. Solche Flexion verbindet sich leicht mit einer Aussenrotation, als der bequemsten Position bei der Flexion.

War der Patient aber gezwungen, im Bett zu liegen, so wird er sich fast stets auf die gesunde Hüfte legen, und das kranke Bein wird sich eine Stellung wählen, die am wenigsten Schmerzen bereitet. Es wird zunächst einen Stützpunkt auf dem gesunden Bein aussuchen, um so jeden Zug, den die Schwere des Gliedes selbst ausübt, zu vermeiden. Das Bein wird sich also in Flexion stellen, dann aber allmählig mehr nach vorn schieben, vor dem gesunden Bein vorbei, und eine Stütze auf diesem suchen. So entsteht eine starke Adduction, die sich mit der Flexion verbindet. Der Fuss wird dabei nach einwärts gedreht werden, wo er einen Stützpunkt gewinnen kann, und diese Tendenz des Fusses wird eine Innenrotation zur Folge haben. Auch hier wieder werden sich die Muskeln der angenommenen Stellung adaptiren, die Adductoren vor allem werden sich verkürzen.

So entsteht also in diesem Falle nicht eine Flexion, Abduction und Aussenrotation, sondern eine Flexion, Adduction und Innenrotation.

Charakteristisch ist diese letztere Stellungsanomalie allerdings in der Regel erst für ein späteres Stadium der Coxitis, für das sogenannte dritte Stadium, das dann entsteht, nachdem vorher schon Flexion, Abduction und Aussenrotation bestanden hatten (Fig. 73). Die Ursache dieser Stellungsänderung, die allmählig vor sich geht und meist mit grösserer Flexion beginnt, ist lange Zeit hindurch ein vollkommenes Räthsel für die Aerzte gewesen; wir finden noch heute in vielen chirurgischen Abhandlungen Beweise dafür. Die Erklärung ist aber eine ganz einfache; sie ist dieselbe wie die oben gegebene: Patient befindet sich in einem Stadium grösserer Schmerzhaftigkeit, wird daher mehr an das Bett ge-

fesselt und wird sich dabei stets auf die gesunde Beckenseite legen. Also bildet sich die Flexions-, Adductions- und Innenrotationscontractur bei zunehmender Verschlimmerung des Leidens ebenfalls aus rein mechanischen Gründen aus der Abductionsstellung heraus aus. Hinwiederum sieht man Fälle, wo die Fixation des Gelenkes in der Abductionsstellung so intensiv ist, dass keine Stellungsänderung aus ihr mehr möglich ist.

Fig. 73.



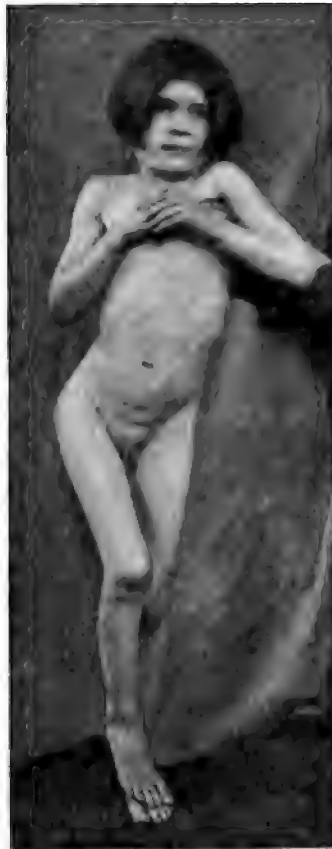

Coxitis im Stadium der Flexion,  
Adduction und Innenrotation.

Anlass geben könnte. Steht das Femur abducirt, so ist die Crista etwas näher am Trochanter gelegen und dementsprechend auch näher den Malleolen als in normaler Lage; umgekehrt, ist die Crista etwas entfernter vom Trochanter bei der Adductionsstellung, und so entsteht eine kleine Längendifferenz gegenüber der gesunden Seite. So kann also das scheinbar verkürzte Glied bei der Adductionscontractur beim Messen länger erscheinen als das gesunde.

Entsprechend der schiefen Stellung des Beckens wird sich eine compensatorische statische Skoliose ausbilden. Der tiefer gelegenen Beckenseite entspricht die Convexität der Lumbalskoliose, der höher gelegenen die der Dorsalskoliose. Auch die Linea alba wird einen nach

Hand in Hand mit der ausgesprochenen Adductionsstellung wird sich auch die Haltung des Beckens beim Gehen ändern. Wenn der Patient, dessen krankes Bein adducirt ist, gehen will, ohne durch eine Zerrung im Hüftgelenk Schmerzen zu erleiden, so wird er die entsprechende Beckenseite höher stellen. Dadurch erreicht er, dass der spitze Winkel, den das fixirte Bein mit der Verbindungslinie der beiden Spinae ant. bildet, erhalten bleibt, und dass das Bein wieder in senkrechter Ebene auf den Boden aufgesetzt wird. Das gesunde Bein wird demgegenüber in Abduction gestellt und die entsprechende Beckenseite gesenkt. So entsteht eine scheinbare Verkürzung des kranken Beines.

Bei der Messung von der Spina zu den Malleolen in der Ab- resp. Adductionsstellung des Femur muss wohl darauf geachtet werden, dass die oben erwähnten, von Hofmeister besonders beschriebenen Beckenveränderungen, besonders die starke Beckenneigung der kranken Seite nach abwärts bei ausgesprochener Flexionsstellung der Glieder, diese Flexionsstellung zum Theil reichlich compensiren können.

Ergibt die Messung nur ganz geringe Unterschiede, so muss man noch auf einen Punkt achten, der zu Irrthümern



der abwärts gesenkten Seite zu convexen Bogen bilden. Die Flexion des Gliedes wird durch eine Lordosenstellung der Wirbelsäule in der Rückenlage leicht verdeckt. Die Gesässfalte wird auf der Seite der scheinbaren Verlängerung tiefer stehen als auf der anderen.

Soviel über die coxitische Contractur!

Wir haben bisher von den Coxitisymptomen den Schmerz, das Hinken und die Contracturstellung besprochen. Wir kennen aber noch eine Reihe weiterer charakteristischer Symptome. Wir wollen zunächst nochmals erwähnen, dass bei Coxitis die Drüsen der Leistengegend geschwollen und schmerzhaft sind; zuweilen werden die Drüsen so stark in Mitleidenschaft gezogen, dass es zum Durchbruch kommen kann. Weiterhin kommt es gelegentlich auch an der Hüfte zur Ausbildung einer Tumor albus-artigen Schwellung. Wir finden dann in der Gegend des Hüftgelenks eine Schwellung der tieferen Partien, die um so deutlicher wird, je mehr die Muskelatrophie vorgeschritten ist. Die ganze Hüftgegend erscheint dann derb infiltrirt, die Contouren des Trochanter major sind völlig verschwunden, die Inguinalfalte im Ganzen ausgeglichen. Palpirt man, so fühlt man eine derbe Resistenz und macht dem Patienten in der Regel heftige Schmerzen, sobald man nur etwas stärker drückt.

Andere Male ist die Schwellung in der Hüftgegend eine ebenfalls ausgedehnte, man hat aber bei der Palpation nicht das Gefühl der Härte, im Gegentheil das Gefühl deutlicher Fluctuation. Dann hat man es mit einem Abscess zu thun, der sich im Gefolge der Gelenkerkrankung entwickelt hat. Die Abscesse können an den verschiedensten Stellen der Hüfte und des Oberschenkels in die Erscheinung treten, doch ist die Prädispositionsstelle entschieden vorn am Rande des Tensor fasciae latae. Sie unterscheiden sich in nichts in ihrem Aussehen von Abscessen anderer Herkunft. Sie sind entweder regelmässig abgerundet oder länglich gestreckt, zuweilen buckelig oder zwerchsackähnlich geformt. Man findet auch nicht selten Abscesse, die durch das Poupart'sche Band in zwei Partien getrennt sind, so dass man durch Druck den Inhalt der einen in die andere hineinpressen kann.

Ob es zu Abscessbildung kommt oder nicht, ob der Process überhaupt grössere Dimensionen annimmt, darüber belehrt uns nur selten die Temperaturmessung. Bei fast allen anderen Infectionskrankheiten ist uns doch das Thermometer ein vorzügliches Hilfsmittel zur Feststellung der Art der Infection und ihrer Schwere, bei der Gelenktuberculose ist dem bekanntermaassen nicht so. Doch gibt es zumeist Aufschluss darüber, ob weitere Complicationen, namentlich ob eine Weiterverbreitung nach anderen Organen auftritt. Wenn nun auch die Krankheit oft fieberlos verläuft, so tritt doch in vielen Fällen lange Zeit hindurch remittirendes Fieber auf, von ganz unbestimmtem Charakter. Ebenso beobachtet man auch manchmal continuirliches Fieber mit Temperaturschwankungen von 38—39 Grad. Wir sehen also, dass das Thermometer uns für gewöhnlich für die Erkennung der Krankheit im Stich lässt. Aber plötzlicher Temperaturanstieg verbunden mit grosser Schmerzhaftigkeit im Hüftgelenk spricht ziemlich sicher für plötzlichen Durchbruch des ostalen Herdes in das Gelenk.

Ziemlich häufig kommen die Coxitiskranken erst in Behandlung, wenn der tuberculöse Process schon recht vorgeschritten ist, wenn die Abs-

cesse zum Durchbruch gekommen sind und sich schon Fisteln gebildet haben. In diesem vorgeschrittenen Stadium begegnet man nicht selten auch einem weiteren Folgezustande der coxitischen Affection: der Luxation.

Die coxitische Luxation des Oberschenkels erfolgt am häufigsten nach hinten; sie zeichnet sich dadurch aus, dass das verkürzte Bein flectirt, adducirt und nach innen rotirt steht, während der Trochanter major hoch über die Roser-Nélaton'sche Linie hinaufgerückt ist, und man die Reste des Schenkelkopfes auf dem Darmbein fühlen kann. Nur selten hat der Kopf noch seine runde Form beibehalten und zwar nur dann, wenn die Luxation im Anschluss an ein Trauma schon im frühen Stadium der Coxitis eingetreten ist. Die Luxatio iliaca geht meist aus der Adductionsstellung des Beines hervor. Die Luxatio publica oder obturatoria (Ollier) infolge von Coxitis ist äusserst selten beobachtet worden.

Handelt es sich um eine Pfannenwanderung nach hinten oben, so wird meist der Trochanter, der die Roser-Nélaton'sche Linie überragt, stark lateralwärts hervorspringen. Den Kopf wird man nicht über den oberen Rand der neugebildeten Pfanne hinüberschieben können. Zuweilen findet man, dass die Pfannenwanderung direct nach oben vor sich gegangen ist, dann wird der Kopf an der Spina anterior seinen Halt finden. In diesem Falle sind die Symptome ähnlich denen einer Luxatio supracotyloidea, d. h. neben der Verkürzung besteht Rotation nach aussen und Verschiebung des ganzen Femurs nach aussen. Bei der Pfannenwanderung hört man meist bei Bewegungen durch gegenseitige Reibung der Knochenenden Crepitation.

Besteht eine pathologische Luxation oder eine Pfannenwanderung, so bildet sich meist eine compensatorische Genu valgum-Stellung des Knies aus, um das Gehen möglichst zu erleichtern.

### Diagnose.

Aus den angeführten Angaben ergeben sich im Allgemeinen diejenigen Momente, welche für eine tuberculöse Coxitis charakteristisch sind. Besondere Schwierigkeiten macht es oft, das tuberculöse Hüftgelenksleiden im Anfangsstadium zu erkennen, und doch ist für eine erfolgreiche Behandlung und gute Prognose die frühzeitige Diagnose von grösster Wichtigkeit. Hinkt der Patient seit einiger Zeit, und erkennt man bei genauer Prüfung, dass die Ursache des Hinkens in einem Hüftgelenk zu suchen ist, so ist der Fall sehr verdächtig für eine Coxitis. Man forsche danach, ob Hüftschmerz besteht, sei es spontan, sei es nur auf Druck des Femur gegen die Pfanne, oder bei Druck vom Scarpa'schen Dreieck aus in die Tiefe, oder bei Druck auf den Trochanter oder schliesslich bei Druck gegen die Pfanne, den man per rectum ausführt. Vielfach werden die Schmerzen nach dem entsprechenden Kniegelenk verlegt, und das Hüftgelenk, von dem die Irradiation der Schmerzen ausgeht, ist scheinbar schmerzfrei. Man braucht dann nur den Patienten auf den Rücken zu legen und ganz vorsichtige Abductionsbewegungen mit dem Bein vorzunehmen. Spannen sich dann die Adductoren sofort reflectorisch an und fixiren das Becken, so dass dieses schon bei ganz leichter Bewegung folgt, so ist die Diagnose Coxitis ganz sicher.

Ein Coxitiskranker tritt meist sehr vorsichtig auf dem kranken Bein auf, sei es mit den Zehen, sei es mit der ganzen Fusssohle. Fordert man den Patienten auf, sich ganz gerade hinzustellen, so wird er sich möglichst auf das gesunde Bein stützen und das kranke etwas beugen, oder man sieht auch oft, dass er sich auf die Zehen des gesunden Beines erhebt, um so die Möglichkeit zu gewinnen, bei gerade gestellten Beinen den Druck auf die kranke Hüfte zu vermeiden. Weiteren wichtigen Aufschluss gibt die Anamnese, ferner das Aussehen des Patienten, seine blasser Gesichtsfarbe, die Appetitlosigkeit, Unlust zum Spielen, der unruhige Schlaf, öfteres Erwachen mit heftigem Schrei, die häufige Aufforderung kleinerer Patienten, getragen zu werden ganz gegen die frühere Gewohnheit. Alle diese Zeichen werden uns in der Vermuthung, dass eine Coxitis vorliegt, bestärken, andererseits kommt es nicht selten vor, dass Kinder mit Coxitis sich in einem guten Ernährungszustand befinden und wohl aussehen. Dies ist sehr wichtig, zu beachten, weil der praktische Arzt oft genug mit Rücksicht auf das gute Allgemeinbefinden die ersten leichten Symptome der Krankheit nicht beachtet.

Viel klarer wird die Diagnose, wenn Abscesse oder Fisteln bestehen. Abscesse im Becken kann man häufig nur dann constatiren, wenn man die Bauchmuskeln durch Aufrichten des Oberrumpfes entspannt und durch allmähiges Tieferdringen die Inguinalgegend palpirt, indem man vorsichtig den Darm nach der entgegengesetzten Seite zu verschiebt. In manchen Fällen gibt uns die Digitaluntersuchung per rectum erst Aufschluss darüber, ob im kleinen Becken Abscesse oder Knochenrauhigkeiten in der Gegend, die der Pfanne entspricht, vorhanden sind.

Um Contracturstellungen im Hüftgelenk festzustellen, wird der Patient mit dem Rücken möglichst auf eine hart gepolsterte Unterlage gelegt, und die beiden Spinae ant. sup. werden mit Tinte markirt. Für die Feststellung des Grades der vorhandenen Contracturstellung ist ein systematisches Vorgehen nothwendig. Will man sich von der Flexionsstellung des Beines überzeugen, so muss man sich daran erinnern, dass der wirkliche Grad der Flexionsstellung durch eine oft sehr hochgradige Lordose der Lendenwirbelsäule maskirt sein kann (Fig. 74). Erst wenn man die Lendenlordose durch Erheben des kranken, flectirten Beines so weit ausgleicht, dass der Rücken des Patienten flach auf der Unterlage aufliegt, erhält man einen Begriff von der wahren Grösse der Flexionsstellung (Fig. 75). Bei sehr jungen Kindern, bei denen die Wirbelsäule noch sehr beweglich ist, beobachtet man öfters nicht eine compensatorische Lordose, sondern vielmehr ein Einknicken der Wirbelsäule, die sich dann nicht von der Unterlage erhebt. — Abnorme Rotationsstellungen des Beines nach aussen oder innen sind leicht zu erkennen, wenn man die Stellung der Kniescheibe oder des Fusses mit der der gesunden Seite vergleicht.

Um die Verkürzung oder Verlängerung der Beine und die Ab- resp. Adduktionsstellung derselben zu constatiren, achte man nicht allein auf die gegenseitige Stellung der Füsse zu einander, sondern auch auf die Lage der beiden markirten Spinae; wir haben gesehen, dass selbst grössere Längenunterschiede durch Hoch- oder Tiefstand der Spinae ausgeglichen werden können. Liegt nun die Verbindungslinie der beiden

Spinae senkrecht zur Längsachse des Körpers und besteht keine Längendifferenz der Beine, so ist keine Ab- oder Adduktionsstellung derselben vorhanden. Ist bei dieser Beckenstellung das flectirte Bein länger, so haben wir eine reelle Verlängerung vor uns, wie wir sie nach einer Luxation nach unten antreffen können. Ist aber hingegen das flectirte Bein kürzer, so besteht eine reelle Verkürzung. Diese kann beruhen auf Wachstumsstörung, Epiphysenlösung, Luxation oder Pfannen-

Fig. 74.



Flexion des Hüftgelenkes, Lordose der Lendenwirbelsäule.

Fig. 75.



Prüfung des Grades der Flexionsstellung im Hüftgelenk.

wanderung. Wichtig ist dabei, um diese verschiedenen Zustände aus einander zu halten, die Feststellung der Position des Trochanters zur Roser-Nélaton'schen Linie.

Steht die dem kranken, flectirten Bein entsprechende Spina tiefer als die andere und sind die Beine gleich lang, so haben wir wieder eine reelle Verkürzung vor uns. Ist aber das flectirte Bein länger, so liegt eine scheinbare Verlängerung infolge von Abduction des Gliedes vor (Fig. 76), ist hingegen das Bein kürzer, so ist die Verkürzung wieder eine reelle.

Steht schliesslich die dem kranken, flectirten Bein entsprechende

Spina höher als die andere, so haben wir eine reelle Verlängerung vor uns, wenn die Beine gleich lang erscheinen, eine scheinbare Verkürzung oder Adduction des flectirten Gliedes, wenn dasselbe kürzer ist, und schliesslich eine reelle Verlängerung, wenn das flectirte Bein länger

Fig. 76.



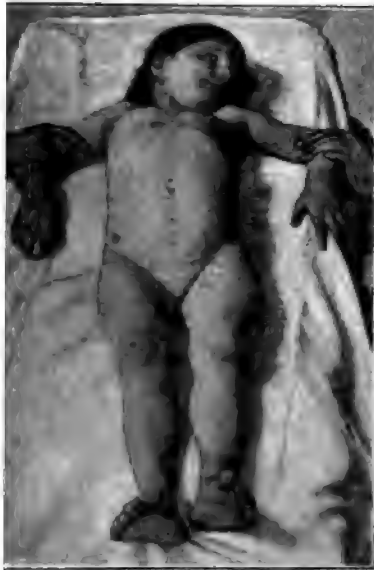

Rechtsseitige Coxitis. Abductionsstellung. Scheinbare Verlängerung.  
(Nach Karewski.)

Fig. 77.



Derselbe Fall. Prüfung der Abduction.  
(Nach Karewski.)

ist. Von der Grösse der Ab- resp. Adduction überzeugt man sich am besten dadurch, dass man das Bein so weit lateral (Fig. 77) resp. medial (Fig. 78) legt, bis die Spinae in einer Höhe stehen, d. h. ihre

Fig. 78.



Coxitis im Abductionsstadium. (Nach Karewski.)

Verbindungsline senkrecht zur Längsachse des Körpers verläuft. So erkennt man deutlich, in welcher Lage das Bein am Becken fixirt ist.

Kleinere Längenunterschiede können ihre Erklärung in oberflächlicher Zerstörung der Gelenkpartien oder in geringer Wanderung der Pfanne finden. Bei stärkerer Pfannenwanderung sowohl wie bei einer

Luxation ragt der Trochanter der kranken Seite besonders stark hervor.

Bevor wir auf die einzelnen Hüftkrankheiten, die von differential-diagnostischer Bedeutung sind, zu sprechen kommen, wollen wir noch auf den Werth, den das Röntgenverfahren für die klinische Diagnose einer Coxitis hat, hinweisen. Ist man auch nur im Geringsten zweifelhaft, ob ein vorliegendes Hüftleiden eine Coxitis sein kann, so sollte man niemals im Interesse des Kranken versäumen, das Röntgogramm anzufertigen. Wir haben gesehen, dass lange Zeit hindurch tuberculöse Herde, selbst von verhältnissmässig grossem Umfange, sym-

Fig. 79.



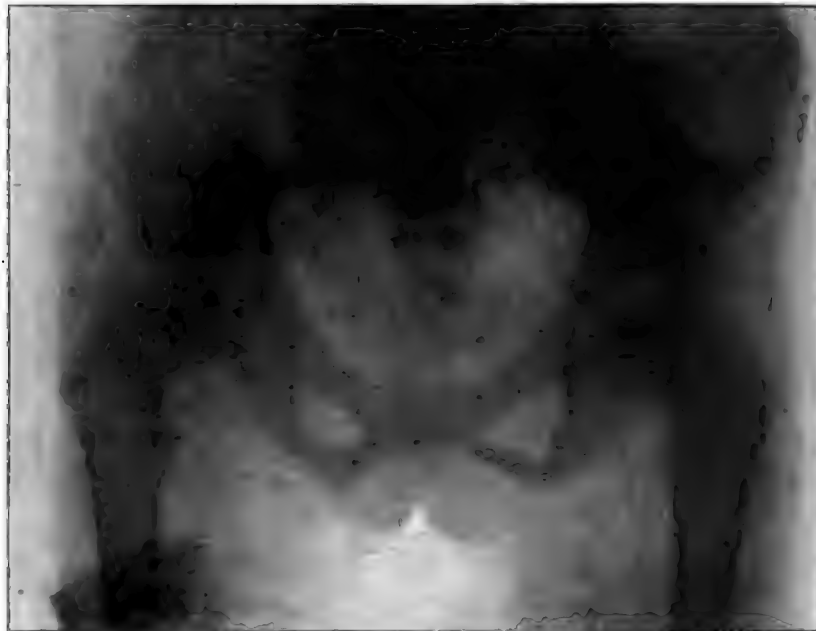

Beginnende Coxitis im Röntgenbilde.

ptomlos bestehen können oder nur geringe Erscheinungen verursachen. Wird in solchen Fällen, wenn irgendwie der Verdacht auf ein Hüftgelenksleiden gerichtet ist, ein Röntgenbild aufgenommen, so wird man oft die Lage und Grösse des Herdes erkennen und bei Zeiten die richtige Therapie in Anwendung bringen können. Je früher dies geschieht, desto günstiger die Prognose. In vielen Fällen von Coxitis wird man durch das Röntgenbild die Zerstörungen der Gelenkpartien sehr gut nachweisen können (Fig. 79).

Um das Röntgenbild genau deuten zu können, ist es nothwendig, die beiden Hüften mit einander zu vergleichen. Auf der gesunden Seite wird man bei Kindern die knorpeligen Gelenkoberflächen und die Gelenkspalte als eine helle, halbkreisförmige Zone erkennen, während auf der kranken Seite die Gelenklinie entweder ganz verdunkelt oder verschwommen er-



int (Fig. 80), oder durch mehr weniger deutliche, zottenartige Fortsätze und Unebenheiten die Ausdehnung der Zerstörung erkenntlich wird.

Es sei hier aber besonders darauf aufmerksam gemacht, was schon richtig hervorgehoben hat, dass kleinere Herde im Knochen, sei im Becken oder im Kopf, Hals oder Trochanter und geringere Abweichungen von der Norm wegen der Zartheit der Knochen und der verhältnismässigen Dicke der Weichtheile sich zu undeutlich auf dem Röntgen zeigen, als dass man irgend welche Schlüsse für die Diagnose und Prognose daraus ziehen könnte. Bekanntlich sind überhaupt die Bilder der Hüftgelenke im Ganzen etwas weniger deutlich als die der meisten anderen Gelenke. König macht darauf aufmerksam, dass grössere und kleinere Erosionsherde leicht übersehen und mit abnormen Markraumbildungen

Fig. 80.



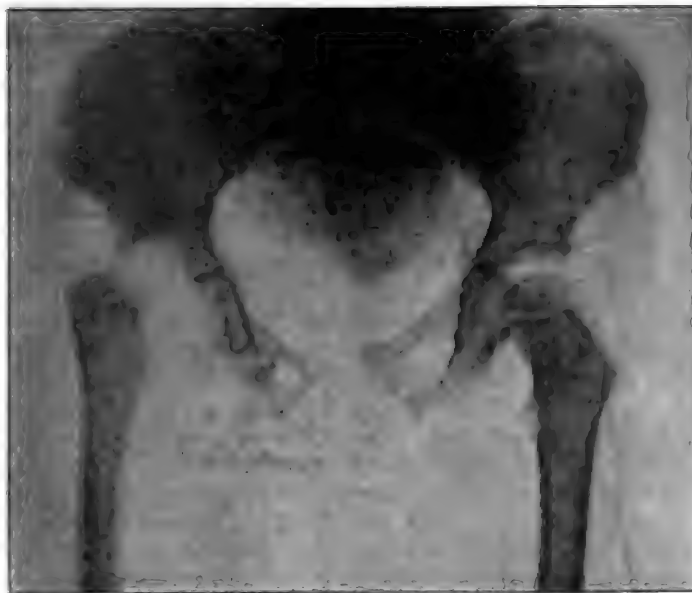

Vorgeschrittene Coxitis im Röntgenbilde.

wechselt werden können. Ganz unzweifelhaft ist aber die Deutung eines Röntgenbildes, wenn wir es mit weitgehenden Zerstörungen, grossen Veränderungen am Kopfe, Pfannenwanderung, mit periostalen Knochenwucherungen, mit Epiphysenlösungen oder Spontanluxationen zu thun haben. In vielen Fällen sah ich deutlich den abgelösten Kopf in der Pfanne liegen, den Femurschaft stark nach oben luxirt, in anderen war der Kopf vollkommen verschwunden; dafür war auf dem verkürzten Schenkelhals eine geringe Verdickung zu constatiren. Ein deutliches Bild entwirft auch in seinem Umfange atrophisch gewordener Femur. Derselbe erscheint nicht nur schmaler, sondern auch durchlässiger für die wirksamen Strahlen. In einem Falle nach Resectio coxae war der obere Femurschaft bleistiftförmig geworden, functionirte aber recht gut. Ebenso wie die Ankylosen des Hüftgelenks oft deutlich auf Röntgenbildern erkannt werden können, orientiren wir uns auch oft genau auf dem Bilde über die Wachstumsstörungen des Beckens, die, wie schon früher erwähnt, bei frühzeitig ererbter Hüftgelenkscontractur oft hohe Grade annehmen können.

Wie vorsichtig man mit der Deutung der bisher geschilderten Erscheinungen vorzugehen hat, möge man daraus erkennen, dass schon öfter das Hinken und die Stellung der Glieder in Adduction und Flexion für die Zeichen einer bestehenden Coxitis angesehen wurden, während in Wirklichkeit ein ganz anderes Leiden vorlag. So berichtet noch kürzlich Ménard über einen Fall, der mit der Diagnose Coxitis in das Krankenhaus geschickt worden war und bei dem erst nach 3monatlicher Beobachtung eine Appendicitis festgestellt wurde.

### Differentialdiagnose.

Sind die Symptome auf den ersten Blick auch noch so auffällig und charakteristisch für eine Coxitis, so soll man doch nie unterlassen, den ganzen Körper genau zu untersuchen. Es gibt eine ganze Reihe von Erkrankungen, die ein ähnliches Bild vortäuschen können. In jedem Falle muss man diese ausschliessen. Es handelt sich hier um: Wachstumsschmerzen, Arthritis deformans, Fractur des Schenkelhalses, traumatische Epiphysenlösung, congenitale Luxation, traumatische Luxation, Wachstumsheftung (besonders nach Kinderlähmung), Coxa vara, Hysterie, Neuralgie, monarticulären Rheumatismus, Synovitis chronica et acuta, Schleimbeutelgeschwülste, Spondylitis, Echinococcus, gonorrhoeische Infection, Syphilis und andere Infectionskrankheiten, Osteomyelitis, maligne Geschwülste.

Wir sehen, dass also eine ganze Anzahl von Affectionen bei der Stellung der Diagnose in Betracht zu ziehen ist, die erst ausgeschlossen werden müssen, bevor mit Sicherheit die Diagnose auf Coxitis gestellt werden kann. In manchen Fällen ist es sehr schwer, ja unmöglich, mit Bestimmtheit die eine oder andere Affection auszuschliessen, und erst der Erfolg der eingeschlagenen Behandlung resp. die Operation klärt uns völlig über den vorliegenden Fall auf.

Leichtes Hinken kann unter Umständen auf Wachstumsschmerzen in einem Bein zurückzuführen sein. Diese Schmerzen werden zwar meist in die Diaphyse verlegt, können aber zuweilen Gelenkschmerzen vortäuschen und mit leichten Temperatursteigerungen einhergehen. Bei Bettruhe pflegen solche Schmerzen bald zu verschwinden, und selbst forcirte Bewegungen sind ganz oder fast schmerzlos.

Veränderungen im Gelenk, die auf Arthritis deformans zurückzuführen sind, können mehrere Symptome mit der tuberculösen Coxitis gemein haben. Aber erstens ist die Arthritis deformans im jugendlichen Alter eine äusserst seltene Affection, und dann wird sie bei jugendlichen Personen nur im Gefolge eines Trauma beobachtet. Die Verdickungen im betroffenen Gelenke sind ausserdem doch so erheblicher Natur, dass eine Verwechslung mit Coxitis tuberculosa sicherlich nicht leicht möglich ist. Ferner ist der Verlauf einer Arthritis deformans viel gleichmässiger und chronischer als der einer Coxitis, die doch durch mehr oder weniger leichte Exacerbationen im Verlauf ausgezeichnet ist. Vorhandene Temperatursteigerungen werden stets für eine tuberculöse Coxitis sprechen.

Die Anamnese muss uns besonders dann zu Hülfe kommen, wenn es sich darum handelt, eine Fractur im Gebiete des Hüftgelenkes auszuschliessen. Ist der Patient bis zum Unglücksfall gut gelaufen, hat er nicht über Schmerzen in der Hüfte bis dahin geklagt und ist die Ge-

Walteinwirkung gross genug gewesen, um die entstandenen Folgen zu erklären, so liegt eine Fractur oder eine traumatische Epiphysenlösung vor. Wenn aber umgekehrt der Patient vor dem Trauma, das als Ursache des Hüftleidens angeschuldigt wird, schon über Hüftbeschwerden geklagt hat, wenn das Trauma zudem nur unbedeutend war, wenn ferner tuberculöse Processe in anderen Organen vorhanden sind, oder Patient hereditär belastet ist, und wenn die vorhandenen Hüftschmerzen erst nach Verlauf einer oder mehrerer Wochen nach dem Trauma aufgetreten sind, so hat man allen Grund, die Diagnose auf Coxitis tuberculosa zu stellen.

Liegt eine Luxation nach Coxitis vor, so kann sie Anlass zur Verwechslung mit congenitaler Luxation geben. Bei congenitaler Affection ist aber die Bewegung im Gelenk mit keinerlei Schmerzen verbunden, während bei Coxitis das Gelenk meist in der eingenommenen Lage mehr oder weniger durch Muskelspannungen fixirt ist. Es ist in zahlreichen Fällen nur durch genaue Erhebung der Anamnese festzustellen, welches Leiden vorliegt, wobei man darauf achten muss, ob das Hinken schon vorher vorhanden war, ob früher schon über Schmerzen im Gelenk geklagt worden ist und ob man schon früher Contracturen und Abscesse beobachtet hatte. Paralytische Luxationen treten natürlich nur nach Paralyse auf, was aus der Anamnese zu ersehen ist. Traumatische Luxationen sind die directe Folge einer grösseren Gewalteinwirkung, und es liegt kein Grund vor, an Coxitis zu denken, wenn nicht schon vorher Hüftbeschwerden vorhanden waren.

Hinken kann die Folge einer Verkürzung eines Knochens des entsprechenden Gliedes sein; genaue Messungen müssen ergeben, welcher Knochen verkürzt ist. Ist es der Femur, so lehrt uns die Untersuchung des Gelenks auf Schmerzhaftigkeit, Bewegungsfähigkeit und Crepitation, ob die Ursache der Verkürzung daselbst oder in der Diaphyse des Femur zu suchen ist.

Liegt die Verkürzung im Gelenktheil, so muss man die Schenkelhalsverbiegung nach abwärts — Coxa vara — in Betracht ziehen. Diese später noch genauer zu beschreibende Deformität ist neben der Verkürzung, die bis 8 cm betragen kann, durch Adduction und Rotation nach aussen ausgezeichnet. Meist besteht Streckstellung, wenn auch Flexion öfters beschrieben wird. Die Adduction ist meist ohne Schwierigkeit schmerzlos ausführbar, die Abductionsfähigkeit erheblich beschränkt, ebenso die Innenrotation. Doch kann die Unterscheidung gegen coxitische Deformitäten sehr schwierig sein, besonders wenn es sich um eine ohne Eiterung verlaufende Hüftgelenksentzündung mit Verbiegung des Schenkelhalses handelt. Nur eine ganz genaue Anamnese, Berücksichtigung des ganzen Körperzustandes und eventuell das Röntgenbild können die Diagnose sichern.

Die neuralgischen Schmerzen des Hüftgelenks sind oft recht schwer von den coxitischen zu unterscheiden, besonders wenn das Stadium prodromorum sich lange hinzieht. Brodie, Stromeyer, Esmarch machten auf das hysterische Gelenkleiden besonders aufmerksam; es kommt meist, aber nicht ausschliesslich bei Patienten weiblichen Geschlechts vor. Das Hüftgelenk wird bei der neuralgischen Contractur auch flectirt und nach innen rotirt gehalten; ebenso können auch Temperaturschwankungen auftreten, aber es gelingt doch meist, die richtige Diagnose zu stellen, indem man entweder eine Aetiologie für die Hysterie

(ein Unterleibsleiden, andere nervöse Leiden) herausfindet, oder durch Ablenkung der Aufmerksamkeit des Patienten, oder in Narkose völlige Bewegungsfähigkeit im Gelenk erzielt. Das Röntgenbild gibt uns auch wohl entscheidenden Aufschluss. Hervorzuheben ist, dass bei der Gelenkneuralgie die Schmerzpunkte im Allgemeinen vielfach ihrem Orte nach wechseln. Der Erfolg der Therapie, die wir bei angenommener Gelenkneuralgie ausüben (Massage, Gehübungen, Eisblase, Umschläge) klärt uns sicher über den vorliegenden Fall auf.

Monarticulärer Rheumatismus im Hüftgelenk ist meist dadurch von Coxitis zu unterscheiden, dass rheumatische Affectionen wiederholt bei solchen Patienten vorhanden sind, dass frühzeitig Reibungsgeräusche im Gelenk nachgewiesen werden können, dass die Steifigkeit selten so hohe Grade annimmt wie bei Tuberculose, und dass die Intensität der Schmerzen vielfach von den Witterungsverhältnissen abhängig ist. Auch die eventuelle günstige Wirkung des verabreichten Salicylpulvers spricht für die rheumatische Affection. — Mit polyarticulärem Rheumatismus ist wohl keine Verwechselung möglich.

Die Unterscheidungsmerkmale zwischen Synovitis chronica coxae und Coxitis tuberculosa bestehen vor allem darin, dass die erste stets ohne Synovialschwellung verläuft. Der eventuelle Nachweis der Tuberculose in anderen Körpertheilen genügt, um in zweifelhaften Fällen die Diagnose Coxitis zu stellen.

Die acute Synovitis kann dieselben Erscheinungen machen wie eine acut einsetzende Tuberculose des Gelenks, z. B. nach plötzlichem Durchbruch des Eiters vom Knochenherd aus. In beiden Fällen ist oft ein Trauma unmittelbar der acuten Entzündung vorhergegangen, und ist die Synovialis meist stark geschwollen. Man muss danach forschen, ob schon vor dem acuten Gelenkleiden irgend welche für Tuberculose verdächtige Momente wie Hinken, Müdigkeit etc. zu ermitteln sind. In zweifelhaften Fällen gibt eventuell die Probepunction Aufschluss.

Schleimbeutelgeschwülste in der Hüfte können auch Veranlassung geben zur Verwechselung mit Coxitis, so besonders Entzündungen der Bursa iliaca und trochanterica. Diese Entzündungen können dieselben Stellungsanomalien zur Folge haben, wie wir sie bei Coxitis kennen gelernt haben; meistens steht das Bein abducirt, nach aussen rotirt und flectirt. Auch können Abscesse ebenso wie bei Coxitis auch bei der Bursitis an den verschiedensten Stellen der Hüfte und des Oberschenkels, eventuell nach mehr oder weniger grossen Wanderungen auftreten. Ebenso bemerken wir bei beiden Affectionen bis ins Knie ausstrahlende Schmerzen. Verstärkte Abductionsbewegung, Aussenrotation und Flexion ist bei entsprechender pathologischer Stellung des Gliedes bei Bursitis ausführbar und schmerzlos, wenn auch zuweilen nur in geringem Grade, während Bewegungen nach entgegengesetzter Richtung wegen der intensiven reflectorischen Muskelspannung nur in Narkose ausgeführt werden können. Bei der Bursa iliaca ist noch besonders zu beachten, dass sie zuweilen mit dem Hüftgelenk selbst in offener Verbindung steht, so dass Entzündungen der Bursa direct auf das Gelenk übergreifen. Wir haben auch schon vorher bemerkt, dass Abscesse, welche in das Becken irgendwie gelangen, leicht den Schleimbeutel perforiren können und von da eventuell in das Gelenk selbst weitergeführt werden.

Bei solchen Abscessen muss man besonders an die spondylitischen

Ursprungs denken. Ich kann nur jedem Praktiker auf das dringendste anempfehlen, bei jedem Fall, der nicht ganz klar für Coxitis gehalten werden kann, die Wirbelsäule genau zu untersuchen. Erstens können Abscesse, wie die coxitischen, an jeder Stelle des Beckens und des Schenkels zum Vorschein kommen, und dann kann bei Spondylitis eine reflectorische Muskelspannung des Musculus ileopsoas eintreten, wodurch ähnliche Stellungsanomalien sich ausbilden können wie bei Coxitis. Man könnte daher bei oberflächlicher Beobachtung des Falles leicht eine folgenschwere Verwechselung machen. In der Narkose werden wir uns leicht davon überzeugen können, dass Bewegungen des Hüftgelenks, wenn auch in beschränktem Maass, ausgeführt werden können, und ebenso wird das Röntgenbild uns die Sachlage oft klarlegen können.

Es kommt ferner noch die Geschwulst, die sich nach Echinococcusinfection ausbilden kann, in Betracht. Theils die Krankengeschichte, theils die Probepunction wird uns darüber Aufschluss geben, ob der Verdacht auf Echinococcus begründet ist oder nicht.

Von Infektionskrankheiten wollen wir zunächst die Gonorrhoe erwähnen, welche, wie wir schon gesehen haben, nicht so selten das Hüftgelenk zur Entzündung bringt. Die Folgen dieser Entzündung sind oft völlige knöcherne Ankylose im Gegensatz zu Coxitis, wo eine knöcherne Verwachsung der Gelenkenden nur in den seltensten Fällen eintritt. Sonstige Nachweise von Gonorrhoe sichern die Diagnose.

Aehnlich steht es mit der Syphilis. Auch hier kann es zu knöcherner Ankylose kommen, auch hier müssen Anamnese und sonstige Untersuchung, besonders auf Primäraffecte, und dann eventuell der Erfolg der specifischen Kur die Diagnose bestimmen. Ganz besonders möchte ich für die Differentialdiagnose auf die so ausserordentlich hochgradigen Schmerzen hinweisen, die die luetische Coxitis auszeichnen. Ich habe eine Patientin mit letzterer Affection behandelt, die geradezu Tag und Nacht wegen ihrer Schmerzen hinausschrie. Die leiseste Berührung selbst der Bettdecke brachte die sonst nicht nervöse Patientin ausser sich.

Sind Gelenkaffectionen die Folge einer allgemeinen Infektionskrankheit, wie Masern, Scharlach, Typhus, Variola, Puerperalerkrankungen, so muss den Arzt die Anamnese auf die Diagnose führen. Das sind dann meist sehr schwere, eitrige Affectionen, die, wie wir auch schon ausgeführt haben, nicht selten zu Spontanluxationen und Ankylosen führen.

Sehr schwierig ist es unter Umständen, die infectiöse Osteomyelitis, besonders die Osteomyelitis epiphysaria, von der tuberculösen Coxitis zu unterscheiden. Wir haben hier dieselben Erscheinungen wie bei einer tuberculösen Coxitis, nur setzt der Process bei der Osteomyelitis in der Regel viel rascher ein, als bei der Tuberculose. Ferner sprechen starke Temperaturerhöhungen, gleichzeitiges Befallenwerden mehrerer Körperstellen für Osteomyelitis. Bestehen Fisteln, so findet man in der mikroskopischen Untersuchung der ausgekratzten Bestandtheile wohl sichere Anhaltspunkte für die Diagnose. Wir wiesen schon einmal darauf hin, dass eine Mischinfection durch die Fistel entstehen kann, woran man bei der Untersuchung wohl zu denken hat. Namentlich aus der Klinik von P. v. Bruns ist auf die ausserordentlich häufige Verwechselung zwischen tuberculöser und osteomyelitischer Coxitis hingewiesen worden.

Schliesslich bleiben noch die bösartigen Geschwülste übrig, Sarkom und Carcinom, welche unter Umständen unter Symptomen auftreten, die wir von der Coxitis her kennen. Während die tuberculösen Affectionen meist das jugendliche Alter befallen, treten die malignen Tumoren meist erst in späteren Jahren auf. Besonders schwierig ist die Diagnose, wenn das Neoplasma primär am Hüftgelenk auftritt. Finden wir hingegen Mammacarcinome, Kiefersarkome oder maligne Neubildungen an anderen Organen, so wird man an die Secundäraffection leichter denken. Periostale Sarkome am Trochanter bilden meist grössere Geschwülste, als sie die coxitische Schwellung erzeugt. Erweichen sie, so können sie leicht fluctuirend erscheinen. Die Haut darüber ist meist dunkler und gebräunter und von grösseren Venen durchzogen als bei der tuberculösen Entzündung, und die Inguinaldrüsen sind auch stärker geschwollen. Die Weiterverbreitung des Tumors ist auch charakteristisch für Sarkom. Bei myelogenem Sarkom ist zuweilen die pathologische Stellung des Beines dieselbe wie bei Coxitis; Englisch theilt mehrere Fälle mit, in denen sich auch nach ursprünglicher Abductionsstellung nachher eine Adduction des Beines ausbildete; ferner fanden sich unter den Beobachtungen von Englisch einige, bei denen es zur Luxation und Fractur des zerstörten Gelenktheils gekommen ist. Hat die Neubildung schon grössere Dimensionen angenommen, so ist dieselbe wohl durch Pulsation ausgezeichnet; beim Auflegen des Ohres hört man auch wohl Blasengeräusche und Pergamentknistern.

Wie beim Sarkom ist auch bei Carcinom die Probeincision zur Feststellung der Diagnose angezeigt, sobald andere, überzeugende Momente nicht auffindbar sind. Carcinome des Schenkelhalses sind verhältnissmässig nicht so sehr selten und oft dadurch ausgezeichnet, dass die Schwellung in der Gelenkgegend nur unbedeutend ist, während dagegen starke Vergrösserung der Inguinaldrüsen besteht und das Innere des Knochens langsam aufgezehrt wird. Bewegungen sind daher im Gelenk meist noch lange Zeit activ oder passiv ausführbar, bis die Zerstörung so weit vorgeschritten ist, dass Fractur und Luxation meist infolge eines geringfügigen Traumas eintritt.

#### Prognose.

Bei der Beurtheilung der Prognose einer Coxitis muss man sich vor Augen halten, dass eine tuberculöse Gelenkerkrankung stets von ernster Bedeutung ist. Auch bei scheinbar leicht verlaufenden Fällen muss man vorsichtig sein und nicht unbedingt eine günstige Prognose stellen, denn wir wissen, dass abgekapselte Herde selbst nach Jahren wieder die Ursprungsstätte einer neuen Entzündung bilden können. Immerhin bietet eine tuberculöse Entzündung im Hüftgelenk mehr Aussicht auszuheilen und auf den Herd beschränkt zu bleiben als Tuberculose der lebenswichtigen Organe.

Zunächst richtet sich die Prognose nach dem Allgemeinzustand des Patienten. Bei kachektischen Kindern mit ausgebreiteter Tuberculose ist die Prognose der Coxitis direct infaust zu stellen. Ebenso ist bei hereditär belasteten Patienten stets die Möglichkeit vorhanden, dass sich die Tuberculose auch noch an anderen Stellen entwickeln kann, und dass die Patienten dann an Allgemeintuberculose, an tuberculöser Meningitis oder Lungentuberculose zu Grunde gehen.



P. v. Bruns forschte nach den Ausgängen der tuberculösen Coxitis und fand, dass von den örtlich Geheilten innerhalb des ersten Jahrzehnts 6 Procent, innerhalb des zweiten Jahrzehnts 9 Procent, nach 20—40 Jahren noch 7 Procent an Phthisis zu Grunde gingen.

Ebenso bilden die mit starker Eiterung verlaufenden Coxitiden eine grosse Gefahr für die Erhaltung des Lebens. Besonders zu fürchten ist dabei amyloide Entartung der inneren Organe. Am häufigsten werden die Nieren in Mitleidenschaft gezogen. Bei starker Albuminurie handelt es sich meist um amyloide Entartung der Nieren.

Für die Fälle ohne Eiterung ist nach meinen Erfahrungen die Durchschnittsdauer der Erkrankung  $3\frac{1}{2}$  Jahre, für die mit Eiterung ca. 5 Jahre. Die grösste Zahl von Heilungen fällt in die ersten 5 Jahre. Bis zum 20. Lebensjahre nimmt die Zahl nur wenig ab, fällt aber dann rapid. Heilung einer Coxitis bei einem Patienten jenseits der vierziger Jahre findet kaum jemals statt, namentlich wenn die Affection mit Eiterung combinirt ist. Nimmt man alle Fälle zusammen, so genesen genau 55,7 Procent aller Kranken, wenn wir der Statistik aus der v. Bruns'schen Klinik folgen.

Die kalten Abscesse, die uns sichere Beweise von der Eiterung geben, können unter Umständen, wenn sie an der Hüfte oder am Schenkel aufbrechen, den Krankheitsverlauf günstig beeinflussen, indem dem Eiter dadurch Abfluss verschafft wird. Aber oft sind in den Gelenkknochen verbliebene Sequester die Ursache lang andauernder Eiterung, die zuweilen Jahre lang bestehen und einen grossen Kräfteverlust und Kachexie zur Folge haben kann. Es sind einzelne Fälle beschrieben, in denen besonders bei jugendlichen Kranken die Resorption eines Abscesses spontan eintrat. Nach Jodoformglycerineinspritzungen beobachtet man die Heilung der Abscesse hingegen häufig. Sehr unheilvoll kann es werden, wenn die Abscesse in eines der Unterleibsorgane durchbrechen. Zersetzung des Eiters hindert die günstige Ausheilung der Entzündung, indem sich dabei kein derbes, narbiges Gewebe, das die Fixation des Gelenkes mehr oder weniger wiederherstellt, ausbildet; bei Coxitis, die ohne Eiterung verläuft, können selbst nach erheblicherer Zerstörung der Gelenkflächen derbe Bindegewebsmassen die Feststellung des Gelenkes bewirken. Eine knöcherne Ankylose kommt bei Tuberculose sehr selten vor.

Zerstörungen der Knochen haben stets eine mehr oder weniger grosse Functionsstörung zur Folge. Ist der Schenkelkopf eingeschmolzen, so kann der Schenkelhals zum Theil seine Function übernehmen. Geht die Zerstörung weiter, und wird der Epiphysenknorpel in Mitleidenschaft gezogen, so können die Folgen der Coxitis sehr unangenehmer Natur werden, Luxationen, Pfannenwanderung, Epiphysenlösung, Wachsthumshemmung des Oberschenkels und, wie wir gesehen haben, Wachsthumshemmung des ganzen betroffenen Beines können so resultiren.

Wollte man die Luxationen einzurenken versuchen, so müsste man sich bald von der Unmöglichkeit eines solchen Unternehmens überzeugen, wofern die Zerstörung am Femur oder Becken nur einigermaassen vorgeschritten ist, indem nach jedem Versuch der Einrenkung alsbald eine Relaxation eintreten würde. Anders bei den plötzlichen Luxationen im

Beginne der Coxitis; diese bieten eine sehr günstige Prognose; die Reluxation tritt dann nach sorgfältiger Behandlung nicht wieder ein.

Dank den conservativen Methoden, die sich gerade bei Coxitis so sehr bewährt haben, ist man heutzutage in der Lage, selbst bei schwereren Affectionen grössere Hoffnungen auf Erhaltung der Gelenkfunction und Ausheilung des Leidens dem Patienten machen zu können, während man vorher fast stets zur Operation schritt und alles kranke und zerstörte Gewebe mit Hammer und Meissel entfernte. Natürlich war die spätere Function dann eine dementsprechend mangelhafte.

Auf meine Erfahrungen hin kann ich wohl behaupten, dass wir mittelst des conservativen Vorgehens recht gute Resultate bei Coxitis zu erzielen im Stande sind. Je früher die Behandlung in rationeller Weise eingeleitet wird, desto günstiger ist der Erfolg. In späteren Stadien rettet oft nur eine eingreifende Operation das Leben des Patienten.

Je jugendlicher der Patient ist, desto günstiger ist die Prognose. Das liegt daran, dass bei Kindern die Tendenz der Tuberculose, auf den Herd beschränkt zu bleiben, grösser ist als bei älteren Personen, wo sich mehr die Neigung zur Weiterverbreitung kundgibt. Verminderung der Schmerzhaftigkeit und des Hinkens, leichtere Beweglichkeit im Gelenk sind günstige Zeichen für den Rückgang des Krankheitsprocesses.

Die fixirten pathologischen Stellungen in Flexion, Ab- resp. Adduction und Rotation, die das Gehen sehr erschweren, können wir meist so corrigiren, dass eventuell nur Verkürzung des Gliedes zurückbleibt. Und diese Verkürzung lässt sich leicht mechanisch ausgleichen.

Bei schweren Fällen, besonders bei noch sehr kleinen Patienten, ist der Allgemeinzustand des Körpers noch dadurch oft ungünstig beeinflusst, dass Verminderung der rothen Blutkörperchen und Leukocytose eintritt. Zunahme des Hämoglobins verbessert bedeutend die Prognose, Abnahme verschlechtert sie. Je grösser ferner die Verdauungsstörungen und Fiebererscheinungen sind, desto schwerer ist der Fall und umgekehrt. Schon auffällige Betheiligung der Lymphdrüsen in der Gegend des erkrankten Gelenkes spricht dafür, dass Tendenz zur Weiterverbreitung besteht. Es sind Fälle beschrieben, in denen ein Aufbruch der Drüsen erfolgte und dabei die Arteria cruralis angefressen wurde. Nimmt aber die anfangs vorhandene Schwellung ab, so lässt sich daraus schliessen, dass die Tuberculose im Rückgang begriffen ist.

Was die functionelle Anpassung des Körpers an Stellungsanomalien betrifft, so ist sie erstaunlich zu nennen. Beckensenkungen und Beckenhebungen, Lordose, Skoliose gleichen oft mehr oder weniger gut selbst bedeutendere Contracturstellungen aus. Die Verkürzung ist die Hauptquelle für die Funktionsstörung des geheilten Coxitikers. Nach den verschiedenen Statistiken zu urtheilen und nach meinen eigenen Erfahrungen gehören tadellose Resultate ohne Verkürzung zu den grössten Seltenheiten. Nach v. Bruns-Wagner waren unter 106 Fällen der Tübinger chirurgischen Klinik, die zur Heilung gelangten, nur 4, und zwar ohne Eiterung verlaufene Fälle, ohne Verkürzung ausgeheilt. Theils beruht die reelle Verkürzung auf Zurückbleiben des Oberschenkels im Wachsthum, theils auf directem Höherstand des Trochanter über der Roser-Nélaton'schen Linie. Diese zweite Art der Verkürzung ist etwa

in  $\frac{4}{5}$  aller Fälle vorhanden und erreicht oft hohe Grade. Für die nicht eitrigen Coxitiden bei Kindern von 1—5 Jahren beträgt die Verkürzung durchschnittlich 4,5 cm, für die eitrigen 6,5 cm, für die im späteren Lebensalter beginnenden Coxitiden 3,3 resp. 5,0 cm.

Schliesslich wollen wir noch eine statistische Uebersicht geben. Es soll aber gleich von vornherein bemerkt sein, dass aus den verschiedenen Statistiken, wenn auch einzelne darunter verhältnissmässig günstige Resultate ergeben, heutzutage nicht zu viel geschlossen werden darf, da in neuerer Zeit theils durch zeitigere und richtigere Diagnosenstellung, theils durch Fortschritte in der Behandlung die Resultate unstreitig bessere geworden sind.

v. Bruns gibt an, dass bei Coxitis der tödtliche Ausgang in 40 Procent der Fälle und zwar nach durchschnittlich 3jähriger Krankheitsdauer eintritt. Der Tod erfolgte meist an Tuberculose der Lungen und Hirnhäute und an allgemeiner Miliartuberculose. Die Meningealtuberculose war die Ursache in dem Drittel aller Coxitisfälle bei Kindern bis 15 Jahren. Nach v. Bruns gelangen bei der nicht eitrigen Form 77 Procent der Fälle, bei der eitrigen 42 Procent zur Heilung. Das Auftreten der Gelenkeiterung verschlechtert die Prognose um mehr als das Zweifache (23 : 58 Procent Mortalität). Das 1. Jahrzehnt weist 65 Procent Heilungen auf, das 2. 56, das 3.—4. Jahrzehnt nur noch 28 und das 5.—6. 0 Procent. Besonders bei der fungös-eitrigen Form erfolgen vom 20. Lebensjahre an nur noch verschwindend wenige Heilungen.

Billroth sah bei 54 Coxitisfällen 11 vollkommene Heilungen, 18 waren geheilt mit Störung der Gelenkfunction. Bei 6 waren Fisteln aufgetreten, 5 blieben ungeheilt, gestorben sind 20. Jacobsen beobachtete bei 63 Fällen 17 Heilungen mit 46 Todesfällen. Nach Henle hatte man in der Breslauer Klinik bei 27 Coxitis-kranken zwischen 1—15 Jahren 20mal gute Erfolge der Behandlung zu verzeichnen. Aus der Statistik von Marsch erfahren wir die Resultate von 139 Fällen. 48 sind gestorben, 54 sind geheilt, 9 ungeheilt, die übrigen 22 Patienten waren nicht mehr zu ermitteln.

### Therapie.

Bei der Behandlung einer Coxitis im Anfangsstadium muss man drei Gesichtspunkte im Auge haben: Die allgemeine Diätetik, die Prophylaxe und die Einwirkung auf das Leiden selbst. Wie bei jeder anderen Gelenktuberculose ist Ruhigstellung des erkrankten Gliedes die erste Sorge, und viel wichtiger als bei der oberen Extremität ist diese Fürsorge bei der unteren. Wie wohlthuend die Ruhelage für das erkrankte Gelenk ist, mag man schon daraus leicht erkennen, dass bei doppelseitiger Coxitis, bei der, wie wir gesehen haben, die Entzündung des zweiten Gelenkes meist erst einige Wochen nach der des ersten stattfindet, die Affection des zweitergriffenen Gelenkes meist viel gelinder verläuft als die des ersten, weil Patient in der Regel gezwungen ist, das Bett zu hüten.

Neben der Ruhe ist die Einwirkung frischer, gesunder Luft von grosser Bedeutung; doch darf man nicht, um dem Kinde bessere Luft zukommen zu lassen, die Ruhe des kranken Gliedes irgendwie stören. Die Beobachtung lehrt, dass Patienten aus den wohlhabenderen Kreisen, die nicht auf enge Zimmer in engen Gassen angewiesen sind, viel leichter gesunden als ärmere. Ganz besonders wohlthuend für einen

Coxitiskranken ist der Genuss der Seeluft. Es ist daher von unermesslichem Werthe für solche arme Kranke, wenn sie mittelst der Ferienkolonien, der Kinderheilstätten oder anderer wohlthätiger Vereine auf einige Zeit die heilbringende Seeluft geniessen können. Auch die Gebirgsluft ist wohlthuend für Coxitiskranke. Desgleichen ist der Aufenthalt und die Behandlung in gut geleiteten Soolbädern sehr empfehlenswerth. Selbstverständlich muss die Ernährung des Kranken in kräftiger, leicht assimilirbarer Nahrung bestehen.

Sehr gut hat sich mir immer die Einreibung mit grüner Seife bei Coxitis bewährt, wie sie zuerst von Kapesser und Kollmann empfohlen worden ist.

Der Rücken und die beiden Beine werden in Bauchlage des Patienten 2- bis 3mal wöchentlich mit einer guten Schmierseife (*Sapo kalinus Duvernoy* [Stuttgart]) eingerieben, wie bei einer Inunctionskur mit Quecksilber; nach einer halben Stunde ungefähr wird die Seife wieder mit einem Schwamm abgewaschen. Diese Behandlung muss mehrere Monate fortgesetzt werden. Der Erfolg ist manchmal überraschend. Drüsenschwellungen gehen zurück, das Allgemeinbefinden, der Appetit, die Kräfte heben sich; ja selbst alte Fisteln schliessen sich zuweilen überaus schnell.

Es sind noch andere Medicamente empfohlen worden, die direct das kranke Gelenk günstig beeinflussen sollen. So Einreiben mit Jodtinctur, Quecksilberseife, ferner das Auflegen eines Eisbeutels oder Priessnitz'sche Umschläge. Die früher vielfach verworthe und noch vor einigen Jahren besonders von Albert empfohlene Ignipunctur kommt heutzutage bei uns wohl kaum mehr zur Verwendung.

Neben der allgemeinen Behandlung und den Applicationen von Medicamenten ist nun die Hauptsache bei der ganzen Coxitisbehandlung die locale Behandlung des erkrankten Hüftgelenkes.

Mannigfach sind die Vortheile, die die Extension im Gefolge hat. Sie bewirkt vor allem schnellere Ausheilung, Verminderung der Schmerzen und verhütet, dass das Glied sich in pathologischer Stellung fixirt. Dabei möchte ich bemerken, dass von allen falschen Stellungen die Fixation in leichter Abduction und Flexion die am wenigsten störende ist, weil in dieser Stellung der Patient beim Hinsetzen die geringsten Unbequemlichkeiten verspürt und sich bei derselben etwa eintretende Verkürzungen der Extremität am besten ausgleichen lassen. Der günstige Einfluss in Betreff der Ausheilung durch Extension ist durch die Distraction der afficirten Gelenkflächen zu erklären. Es ist eine unbestreitbare Thatsache, dass bei Gelenktuberculose die Distraction der Gelenktheile von einander wesentlich zur Heilung beiträgt. Die Neigung zur Eiterbildung wird dadurch eine bedeutend geringere, und die gedehnten Kapsel- und Bänderpartien wirken auf den Gelenkinhalt durch die Compression von allen Seiten resorbirend ein. Die Schwellung nimmt unter der Extensionsbehandlung oft sichtlich ab. Dass eine genügende Extension wirklich eine Distraction der Gelenkenden zur Folge hat, das beweisen Gefrierpräparate bei Leichenexperimenten. Man hat gesehen, dass die Entfernung dabei 1—3 mm beträgt (König, Bradford). Dadurch, dass die Reize der Gelenkflächen auf einander aufhören, hören auch die schmerzhaften Muskelzuckungen, die so häufig das Kind im Schlafe stören, auf. Die fortdauernde Extension des Gelenkes wirkt geradezu antispasmodisch. Die spastisch zusammen-

gezogenen Muskeln geben hier, ähnlich wie bei Knochenbrüchen, den bedeutenden Gewichten gegenüber äusserst prompt nach, um allmählig in ihren normalen Spannungsgrad überzugehen. Damit hört aber die durch den Muskelspasmus bedingte, gegenseitige Pressung der Gelenkenden auf einander auf, und damit auch die schädlichen Wirkungen des gegenseitigen, dauernden Druckes der Gelenkflächen auf einander. Um eine solche Wirkung zu erzielen, ist natürlich eine genügende Belastung nothwendig. Bei Kindern gebraucht man etwa 12—15 Pfund, bei Erwachsenen selbst 20 Pfund und darüber. Der Arzt soll so stark extendiren, bis ein Nachlassen der Schmerzen eingetreten ist. Ja zuweilen verspüren die Kinder selbst so sehr die Annehmlichkeiten einer solchen Extension, dass sie um Verstärkung des Zuges bitten.

Ist eine Stellungsanomalie noch nicht eingetreten, so kann sie durch regelrechte Extension verhindert werden, ist sie aber schon eingetreten, so kann sie durch die Methode der Extension ausgeglichen werden.

Was die Anlegung eines Streckverbandes betrifft, so muss folgendes darüber bemerkt werden. Besteht noch keine Stellungsanomalie, so wird einfach der Heftpflasterextensionsverband angelegt, wie wir ihn oben bei den Fracturen des Schenkelhalses näher beschrieben haben. Anstatt des Heftpflasterverbandes kann man auch wohl eine Gamasche anwenden, die, dem kranken Bein angelegt, den Zug an demselben vermittelt. Um ein Nachrücken des Rumpfes bei der Extension zu verhindern, wird entweder der Gesässtheil hochgelagert, oder eine Contraextension angebracht, indem man am besten einen Gummischlauch um das Perineum herumführt und denselben am Kopfende des Bettes mit Gewichten belastet.

Besteht eine Abductionsstellung, also eine scheinbare Verlängerung des Gliedes, so muss man bei der Gewichtsextension darauf achten, dass diese pathologische Stellung nicht noch vergrössert werde. Wollte man einfach eine Extension des erkrankten Gliedes vornehmen, so würde mit dem Gliede selbst auch die entsprechende Beckenhälfte nach abwärts gezogen und dadurch die Abduction vermehrt werden. Man muss deshalb eine starke Contraextension so anbringen, dass die kranke Beckenhälfte nach aufwärts gezogen wird, während das kranke Bein nach abwärts extendirt wird. So erreicht man das gewünschte Resultat. Um die Wirkung der Extension noch zu steigern, das heisst um die Abduction zu verringern, ist es vortheilhaft, auch am gesunden Bein eine Extension anzubringen, wodurch das Abwärtsrücken der gesunden und das Aufwärtsrücken der kranken Seite noch verstärkt wird.

Besteht Adduction, so wird man mit der einfachen Extension am kranken Gliede zugleich ein Abwärtsziehen der höher gestellten, kranken Seite und dadurch einen Ausgleich der Adductionsstellung erreichen. Die Contraextension auf der gesunden Seite wirkt in demselben Sinne.

Zugleich mit dieser Ab- resp. Adductionsverbesserung wird auch die Flexion ausgeglichen werden. Man thut gut, die Gegengewichte am gesunden Bein und am Rumpf höher zu nehmen, als das Gewicht am kranken Bein selbst. Hat man ein Gewicht von 6 Pfund am kranken Bein angebracht, und lässt man dagegen am Rumpf und am gesunden Bein Gewichte von je 8 Pfund wirken, so erreicht man damit für die Correctur der Beckenstellung eine Kraft von 10 Pfund ( $8 + 8 - 6$ ).

Wenn es nun auch zweifellos ist, dass die Extension distrahirend auf die Gelenkenden wirkt, so liegt ihre Hauptwirkung unserer Ansicht nach doch nicht hierin, sondern darin, dass die Extension das erkrankte

Gelenk sicher auch theilweise fixirt. Diese Fixation ist aber keine vollkommene, wie schwer man auch die Gewichte nehmen mag. Eine möglichst exacte Fixation des Gelenkes bildet aber zur Ausheilung des Processes eine Hauptsache, und steht daher die alleinige Extensionbehandlung derjenigen Methode entschieden nach, welche sich die möglichst absolute Ruhigstellung des Gelenkes in Verbindung mit der Extension desselben zur Aufgabe macht. Diese Indication aber sucht Behandlung der Coxitis mittelst portativer Apparate zu erfüllen. man nun mittelst solcher portativer Apparate die Coxitiskranken ausser Bett zu bringen und ihnen damit gleichzeitig auch den Geraden freier Bewegung in frischer Luft zu ermöglichen vermag, so ist Apparaturbehandlung unzweifelhaft als unsere zur Zeit beste Behandlungsmethode dieser Erkrankung zu bezeichnen.

Von den vielen portativen Apparaten, die im Laufe der Jahre die ambulante Behandlung der Coxitis verwerthet wurden, hebe ich diejenigen hervor, die zur Zeit im Gebrauche sind. So ist zunächst die „American long traction hip splint“ zu nennen, weil die ambulante Behandlung der Coxitis durch die Bestrebungen unserer amerikanischen Collegen nicht nur inaugurirt wurde, sondern weil sie in Amerika die weiteste Verbreitung gefunden hat, und weil sich aus der Beschreibung dieser Schienen auch die Anforderungen am besten präcis lassen, die man an einen wirklich rationellen Apparat zu stellen

Die amerikanische lange Hüftschiene, die von Davis, Sayre und Buzer zuerst eingeführt wurde, wird heutzutage in verschiedenen Variationen gebraucht. bilden als Beispiele zunächst die Apparate von Taylor und Shaffer (Fig. 81). Diese Apparate bewirken die Extension der Extremität, indem sie am Becken mittelst Beckengurten und Schenkelriemen festen Halt suchen, während das Bein selbst mittelst angeklebter Heftpflasterstreifen gegen eine Fussstütze angezogen wird, die in der Regel durch Wirkung einer Schraube mit Schlüssel beliebig hoch oder niedriger gestellt werden kann.

Diese amerikanischen Schienen erfüllen nun unsere oben gestellten Forderungen nur zum Theil. Sie wirken nämlich nur günstig ein auf die reflectorischen Muskelspasmen, gestatten dagegen, wie Lovett experimentell nachgewiesen hat, keine völlige Fixation des Hüftgelenks. Dazu kommt als weiterer Nachtheil beim Gebrauch der Apparate bei jedem Schritt ein intermittirender Druck und Zug am Gelenk, indem sich bei jedem Auftreten mit der Schiene auf den Boden die Extensionszüge lockern, um sich erst wieder beim Aufheben der Schiene vom Boden anzuspannen (push and pull action). Wie sehr dieser Nachtheil ins Gewicht fällt, das ergibt sich am besten daraus, dass Shaffer an seinen Apparaten eine Vorrichtung, d. h. eine automatisch wirkende Spiralfeder angebracht hat, die bei jedem Auftreten des Fussstückes auf den Boden den Apparat verlängert, um diese „push and pull action“ zu beseitigen.

Entsprechend den genannten Nachtheilen der „long traction hip splint“ sind auch die mit ihr erzielten Resultate keine einwandfreien. Wie eine große Statistik von Shaffer und Lovett gezeigt hat, heilt allerdings die größte Mehrzahl der Coxitisfälle unter dem Einfluss der Schiene aus. Die Endresultate werden aber dadurch getrübt, dass die entstehenden Ankylosen der Hüftgelenke die Extremitäten sehr oft in ihrer falschen Stellung fixiren, dass die Schienen das nicht selten noch Deformitäten des Kniegelenks erzeugen oder zur Entwicklung einer Spitzfussstellung Veranlassung geben. Die nachtheiligen Folgen der



dem Taylor'schen Princip construirten Maschinen sind auf die mangelhafte Fixation des Hüftgelenks in diesen Maschinen zurückzuführen.

Gelänge es, das Bein in seiner richtigen Stellung von vornherein in permanenter Extension zu halten, gleichzeitig aber auch das Hüftgelenk sicher zu fixiren und vom Drucke des Körpergewichtes zu befreien, so müssten die genannten

Fig. 81.



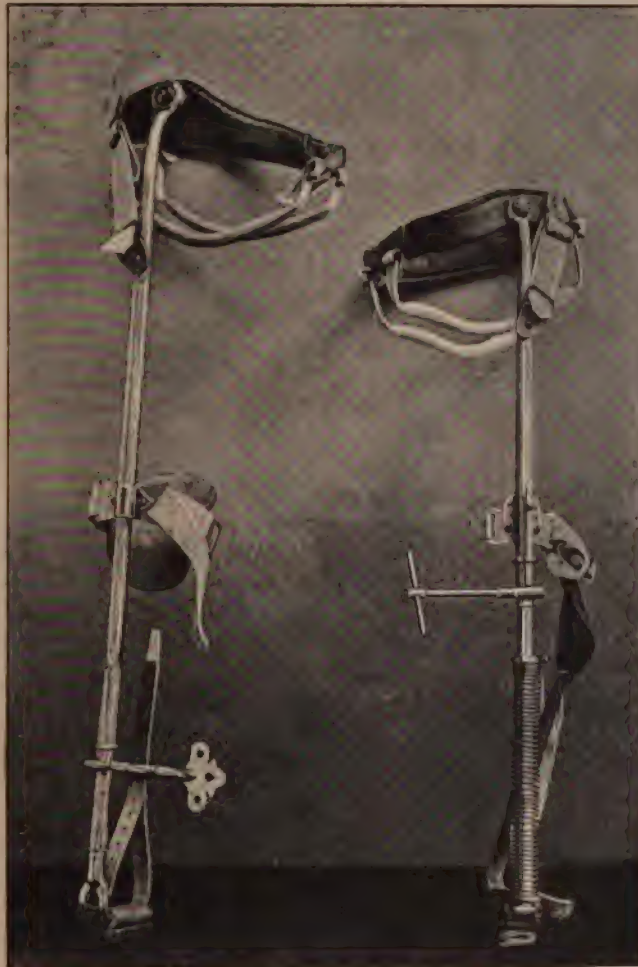

American long traction hip splint nach Taylor und Shaffer.

Nachtheile sicher vermieden werden können. Erfolgreiche Versuche sind in dieser Richtung gemacht worden.

Die ersten bezüglichen Apparate construirten Wallace Blanchard, Stillmann, Phelps, Lovett und Dane. Phelps hat versucht, den Extensionszug in der Richtung des Schenkelhalses wirken zu lassen, indem er noch einen Zug am oberen Ende des Oberschenkels anbrachte. Lovett combinirte die bekannte Thomas'sche Schiene mit einer Fussstütze nach dem Taylor'schen Princip. Recht brauchbar soll die neue Schiene von Dane sein, die der bei uns in Deutschland

viel gebrachten Schiene von P. Bruns gleicht, die wir später bei der Behandlung der Oberschenkelgelenkfracturen beschreiben werden.

Den amerikanischen Schienen gegenüber stehen nun unsere deutschen Schienen, von denen die schon genannte Bruns'sche Schiene,

Fig. 82.



Hessing'scher Coxitis-apparat.

sowie die von v. Volkmann und Liermann hervorgehoben sein mögen. Am vortrefflichsten von allen deutschen Schienen wirken sicher die Hessing'schen Apparate. Sie leisten geradezu Vollkommenes und können daher nicht genug empfohlen werden. Für die bessere Praxis wende ich sie fast ausschliesslich an.

Für die betreffende Extremität wird ein Schienenhülsenapparat nach einem Modell vom erkrankten Gliede angefertigt und dann in Verbindung mit einem wirklich exact sitzenden Beckengurt gebracht. Dieser wird aus zwei auseinandernehmbaren Hälften gebildet, die dadurch entstehen, dass Complexe von Schienen, die genau den Contouren des Beckens folgen, mit einander verbunden sind. Der Verbindungstheil zwischen Gürtel und Hülse trägt entsprechend dem Drehpunkt des Hüftgelenks ein drehbares, aber feststellbares Charniergelenk. An der Seite des Apparates bringe ich noch einen festen eisernen Stab an, um eine beliebige Abduction des Beines erzielen zu können, während ich an der vorderen Seite, um Beckentheil und Beinapparat noch sicherer zu fixiren, ebenfalls eine gebogene eiserne Stütze anbringe, die von der Seitenschiene des Fussapparates zum vorderen Ende des Beckenbügels verläuft (Fig. 82).

Mit Hilfe dieses Apparates kann das Hüftgelenk absolut sicher fixirt werden, während die übrigen Gelenke beweglich bleiben. Sind die Schmerzen im Gelenk völlig geschwunden, und kann man annehmen, dass der Process völlig ausgeheilt ist, so kann man durch Lösung der feststellenden Schrauben dem Apparat und damit auch dem Gelenk einige Beweglichkeit gestatten. Der Apparat wird im Ganzen durchschnittlich 2—3 Jahre getragen; er wird von vornherein so eingerichtet, dass er entsprechend dem Wachsthum des Kindes verlängert werden kann.

Leider ist die Anfertigung der Hessing'schen Apparate nur geübten Mechanikern möglich. Glücklicherweise sind wir aber auch im Stande, ärmeren Patienten die Wohlthat der ambulanten Coxitisbehandlung in durchaus zweckentsprechender Weise zukommen zu lassen.

So hat Heusner einen einfachen Apparat construiert aus Eisenstäben mit Filzpolsterung. Lorenz gebraucht statt der Lederhülsen solche aus Celluloid

(Fig. 83). Port fertigt über einem genauen Gypsmodell des Beckens und des kranken Gliedes aus Cellulosestreifen und Bandeisen einen Hülsepparat mit Steigbügel an, an dem zur Ausübung der Extension Gummischläuche befestigt werden. Auf dem Sitzringe, der an das Tuber ischii der kranken Seite heranreicht, wird zur Polsterung ein mit Flüssigkeit (am besten Glycerin) gefüllter Gummischlauch angebracht.

An Stelle des Gypses oder der Cellulose kann man natürlich auch Holz, Leim, Wasserglas, Filz u. dergl. verwenden.

Lassen sich portative Apparate, wie wir sie oben geschildert haben, nicht verwenden, so kann man die Coxitispatienten auch in gut sitzenden Gypsverbänden herumgehen lassen. Die Technik dieser Gypsverbände verdanken wir im Wesentlichen Lorenz, und sei daher das Verfahren dieses Autors hier geschildert. Man braucht zu demselben nur Gypsbinden und einen eisernen Bügel, den jeder Schlosser anfertigen kann. Es wird ein Gypsverband genau an den Körper angelegt, von der unteren Thoraxapertur bis zur Mitte des Unterschenkels reichend. Ist der Verband nach 1—2 Tagen völlig getrocknet, so wird an seinem Unterschenkeltheil der Entlastungsbügel (Fig. 84) mittelst kräftig angezogener Organtindbinden befestigt. Die Extension wird mittelst einer Spannlasche ausgeübt; der Verband ist haltbar und billig (Fig. 85) und kann auch leicht abnehmbar gemacht werden (Fig. 86).

Aber auch ein einfacher Gypsverband ohne Bügel, der das ganze kranke Glied inclusive Fuss umfasst und bis über den unteren Rippenrand hinauf reicht, der den Contouren des Beckens möglichst genau anmodellirt wird, ohne dabei irgendwo zu drücken; auch ein solcher Gypsverband vermag sehr gute Dienste zu leisten. Am zweckmässigsten ist es dabei in allen schweren Fällen in den Gypsverband auch noch den ganzen Oberschenkel der gesunden Seite mit hereinzunehmen und dann beide Beine in ihren Gypsverbänden noch durch eine Querschiene zu verbinden. Dann hat man eine sehr gute Fixation des kranken Gelenkes, und trotzdem vermögen die Kinder in solchen Verbänden im Laufstuhl umherzugehen (Fig. 87 und 88).

Zur Anlegung solcher grossen Gypsverbände bedient man sich zweckmässigerweise besonderer Lagerungs- und Streckvorrichtungen. Solche sind von Scheimpflug, v. Bruns u. A. angegeben worden. Ich

Fig. 83.



Hülsepparat aus Celluloid nach Lorenz.

benütze mit ausgezeichnetem Erfolg den Schede'schen Tisch, auf dem Patient mit den Schulterblättern ruht, während das Perineum gegen einen spornartigen, gepolsterten Pfeiler angedrückt wird. Das kranke Bein wird entweder mittelst Schrauben, oder mittelst Zugs von Seiten eines Assistenten stark extendirt und dabei möglichst in die richtige Stellung gebracht; dann werden die Gypsbinden angelegt.

Wieting empfiehlt die Anlegung des Gypsverbandes in Schwebestellung des Patienten vorzunehmen, von dem Gedanken ausgehend, den Verband in der Stellung anzulegen, in der gerade seine Wirkung zu Tage treten soll. Er fertigt

Fig. 84.



Fig. 85.



Fig. 86.



Gypsverband nach Lorenz.

für den Patienten eine Art Badehose aus Filz an, an der der Patient mittelst Ringen und Gewinden in einem Beely'schen Rahmen oder an Thürpfosten o. dergl. hinaufgezogen werden kann. Der Kopf wird mittelst Kopfhalters leicht suspendirt (Fig. 89). Der Gypsverband wird über der als Polster dienenden Filzhose angelegt, nachdem vorher am Bein eine Extension mit Heftpflasterstreifen und Gewichten angebracht worden ist. In den Verband wird ein bis zum Oberschenkel reichender Gehbügel angelegt, der die Fußsohle um einige Centimeter überragt. Nach ca. 2 Tagen steht Patient auf, nachdem ihm unter den gesunden Fuß eine entsprechend erhöhte Sohle gelegt worden ist. — So können auch statt des Gypsverbandes abnehmbare Cellulose- oder Celluloid-Verbände angefertigt werden. Mit Hülfe der Verschiebung der Rollen oder Veränderung der Gewichte ist man auch im Stande, leicht Stellungsanomalien zu corrigiren.



Alle Verbände werden so lange getragen, bis das Gelenk bei der Belastung durch das Körpergewicht absolut unempfindlich bleibt, bis Schlag gegen die Ferse oder den Trochanter keine Schmerzen im Gelenk verursacht, und auch dann lässt man das Gelenk nicht völlig frei, sondern legt erst noch einmal eine einfache abnehmbare Fixationshülse an, die das Knie freilässt.

Eine von vornherein richtig durchgeführte mechanische Behandlung ist sicher auf die directe Mortalität der Coxitis von günstigem Einfluss. Ich habe in der letzten Zeit alle die Fälle nachuntersucht, die ich seit Jahren mit Schienenhülsenapparaten behandelt habe. Nach

Fig. 87.



Fig. 88.



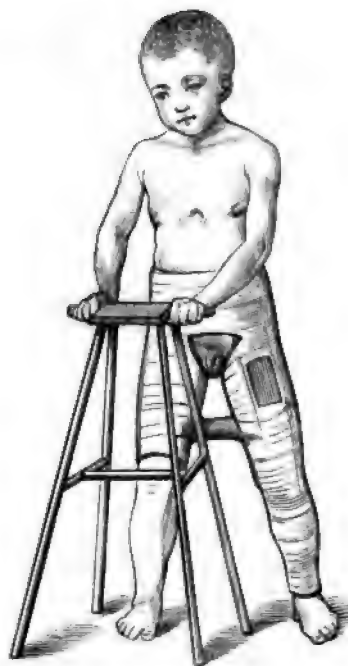

Gypsverband nach Billroth.

den dabei gewonnenen Erfahrungen gelingt es zuweilen, die Ausheilung mit beweglichem Gelenk zu erzielen, wenn die Patienten frühzeitig in Behandlung kommen. Da dies aber in der Regel nicht der Fall ist, so ist das Endresultat meistens ein mehr oder weniger steifes Hüftgelenk. Dabei ist, wenn der tuberculöse Process schon einigermaassen weit vorgeschritten war, als die Patienten in Behandlung kamen, die Ausheilung stets mit einer Verkürzung von etwa 1—3 cm erfolgt. Relativ sehr gut gegenüber den früheren Resultaten sind aber die bei consequent und exact durchgeführter orthopädischer Behandlung erzielten späteren Stellungen des Beines. In den meisten Fällen habe ich es erreicht, die erstrebte Stellung, d. h. eine leichte Flexions- und leichte Abductionsstellung des Beines zu erzielen. Die hochgradigen Flexions-

und Adductionscontracturen, wie wir sie früher beobachteten, habe ich in den letzten Jahren nicht mehr erlebt.

Fig. 89.



Methode von Wieting.

Coxitische Abscesse entstehen bei der von vornherein richtig geleiteten Coxitisbehandlung entschieden seltener, als bei der alleinigen Extensionsbehandlung. Ihr Verlauf wird durch die exacte Fixation,



Extension und Entlastung des Gelenkes entschieden günstig beeinflusst. Ihr Vorhandensein, oder das Vorhandensein von Fisteln bildet keine Contraindication gegen die Anwendung des ambulanten Verfahrens. Bilden sich Abscesse, so werden sie mittelst Punction und Jodoformglycerininjection behandelt, nachdem man aus den festen Verbänden ein Fenster an entsprechender Stelle ausgeschnitten hat. Am besten verwendet man 10procentige Aufschwemmungen von Jodoform in reinem Glycerin (Jodoformöl v. Bruns). Da diese Mischung schwer resorbirt wird, wird die örtliche günstige Einwirkung um so länger dauern.

Vielfach hat man auch versucht, den tuberculösen Process in dem Hüftgelenk selbst durch directe Jodoformeinspritzungen in das Gelenk günstig zu beeinflussen. Je nach dem Alter und der Reactionsfähigkeit der Patienten spritzt man 4—30 ccm, in Zwischenräumen von 8—14 Tagen ein. Krause sticht ein langes Instrument bei flacher Rückenlage des Patienten und möglichst gestrecktem, adducirtem und leicht einwärts rotirtem Oberschenkel oberhalb des grossen Trochanters, genau senkrecht zur Achse des Oberschenkels in der Frontalebene ein. Das Instrument gleitet so über den Kopf in das Gelenk bis zum Pfannenboden. Nach v. Büngner bestimmt man palpatorisch die Kreuzungsstelle der Arteria femoralis mit dem horizontalen Schambeinast und sticht in der von dieser Kreuzungsstelle zur Spitze des Trochanter major gezogenen Geraden am Innenrande des Sartorius in sagittaler Richtung direct in das Hüftgelenk ein. Im Gefolge der Injection können Temperatursteigerungen, Schwächezustände und Schmerzen eintreten; diese Nebenerscheinungen verschwinden aber meist schon am anderen Tage.

Ausser Jodoformglycerin hat man auch noch andere Medicamente zur Injection verwendet. So empfahl Schüller, einer ca. 15procentigen Aufschwemmung von Jodoform in Glycerin oder Wasser 0,5—1 Procent Guajacol. puriss. zuzusetzen, oder statt dessen 5 Procent Mucilag. Gummi arab. und 1 Procent Carbolsäure. Man kann Glycerin auch durch Gelatine oder durch Oel ersetzen. Landerer empfiehlt sehr die Injection von 1—5procentiger wässriger Lösung von zimmtsauerm Natron, jeden 2. Tag in die erkrankten Theile, bei Erwachsenen auch in die Venen, wobei er 0,001—0,05 g verwendet. In Abscesse spritzt er von 1 Procent Zimmtsäureglycerin 2—3 ccm ungefähr jeden 10. Tag ein und will gute Erfolge davon gesehen haben. Ménard sah gute Resultate von Injection mit Campher-Naphthollösungen: Unter 108 Fällen heilte 94mal der Abscess nach 2—10 Einspritzungen, 6mal blieb eine Fistel. Lannelongue injicirt in die Umgebung des tuberculösen Herdes Chlorzinklösung, um eine narbig-bindegewebige Kapsel um den Krankheitsherd herum zu erzielen und denselben so aus dem Körper auszuschalten (Méthode sclérogène).

Kommt man mit den angeführten Mitteln nicht zum Ziel, besteht die Eiterung fort, so geht man dann am besten dazu über, den Abscess breit zu eröffnen und mit einem scharfen Löffel alles krankhafte Gewebe zu entfernen, um dann in den Hohlraum Jodoformglycerin einzuzugießen. Die Wunde wird tamponirt; so erreicht man zuweilen schneller eine glatte Heilung als auf andere Weise.

Wir haben bisher noch nicht davon gesprochen, dass man vorhandene Contracturstellungen bei frischer Coxitis ausgleichen muss. Die Correctur der falschen Beinstellung kann in den portativen Appa-

raten leicht geschehen mittelst besonderer Schienen- und Sektorenvorrichtungen. Will man einen Gypsverband anlegen, so rathe ich zur Correctur etwaiger Contracturstellungen vor allen Dingen das Verfahren von Dollinger an.

Dasselbe besteht darin, dass zwei glatte, polirte, runde oder kantige Eisenstangen (Dittelstangen) von ca. 1 cm Durchmesser so an den mit Watte gepolsterten Körper gelegt werden, dass sie von den Schultern schräg nach abwärts reichen und einen Winkel von ca. 30—40 Grad einschliessen (Fig. 90). Patient ruht mit den Schultern auf einem Tisch, mit dem übrigen Körper auf den Stangen, die auf einem Gestell von gleicher Höhe wie der Tisch mit ihren anderen Enden ruhen. Auf der gesunden Seite wird die eine Stange an der unteren Partie des äusseren Knöchels angelegt, während das andere, kranke Bein hochgehalten wird. Dann werden die Stangen mit dem Becken und mit dem gesunden Bein genau mit Gypsbinden be-

Fig. 90.



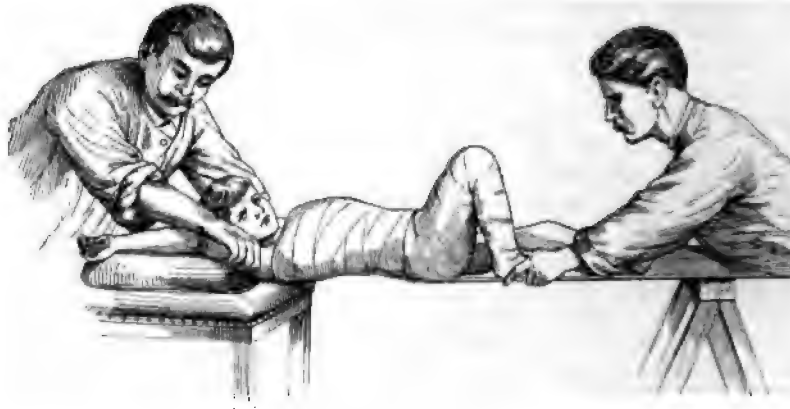

Methode von Dollinger.

festigt, so dass die etwa bestehende Lordose vollkommen ausgeglichen ist. Ist der Verband einigermaassen erhärtet, so wird das kranke Bein langsam und vorsichtig so gestreckt, dass der innere Knöchel auf die zweite Stange zu ruhen kommt: wemöglich wird das Bein tiefer hinabgedrückt. In dieser Lage wird dann der Gypsverband um Stange und Bein angelegt und mit dem übrigen Verband in Verbindung gebracht. Das Bein wird dabei kräftig nach abwärts extendirt (Fig. 91). Nach dem Erhärten des Gypses werden die Stangen nach unten herausgezogen und der Gypsverband um das gesunde Bein wieder entfernt. Gelingt die vollständige Redression in einer Sitzung nicht, so wiederholt man nach 8 Tagen dieselbe Manipulation.

Ist die Fixation, Extension und Entlastung des gut gestellten Beines erreicht, so können die Patienten an Krücken oder im Laufstuhl gehen. Ist dem Patienten der Gypsverband unbequem, so kann man ihn nach einigen Wochen mit einem der früher geschilderten Apparate vertauschen.

Wie wir später durch Zahlen nachweisen werden, gelingt es durch die geschilderte conservative Behandlung einen grossen Theil der Coxitiskranken zu heilen.

Kommt man nun aber nicht zum Ziel, so bleibt uns jetzt noch das operative Verfahren, mit dem wir auch recht segensreich zu wirken vermögen. Indicationen und Contraindicationen für die Operation, die entweder in der Arthrektomie (Schede) oder häufiger in der Resection besteht, lassen sich etwa folgendermaassen präcisiren:

Von dem operativen Eingriff müssen diejenigen Fälle ausgeschlossen werden, bei denen eine bedrohliche Körperschwäche besteht, wie z. B. bei ausgesprochener amyloider Degeneration (Hydrops, Albuminurie), bei allgemeiner Tuberculose und bei hohem Alter des Patienten. Die Operation ist indicirt, wenn durch die Coxitis eine Gefahr für das Leben besteht. So zunächst bei starken Eiterungen, wie z. B. beim Vorhandensein grosser Sequester. Ferner bei putriden Zersetzungen des Eiters und hohem septischem Fieber, weiterhin bei Beckenabscessen, kurzum, wenn es sich darum handelt, dem Eiter einen Abfluss zu ver-

Fig. 91.



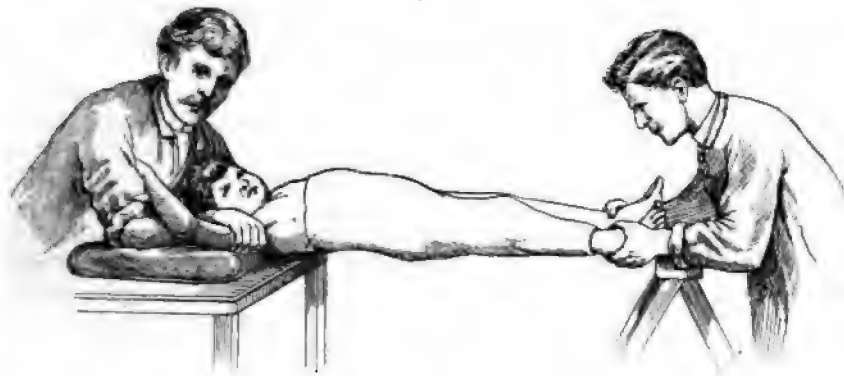

Methode von Dollinger.

schaffen, der sonst für das Leben des Patienten gefahrbringend sein könnte. v. Volkmann hat mehrmals beobachtet, dass eine anfangs als Caries sicca ohne Eiterung verlaufende Coxitis urplötzlich durch eine mehr oder weniger septische Eiterung des Granulationsgewebes einen sehr ernsten Charakter anzunehmen vermag, weswegen man auch zur Operation in diesen Fällen schreiten müsste. Auch wenn neben Fisteln und Eiterungen eine Spontanluxation besteht, muss die Operation ausgeführt werden. Denn der Kopf, der an falscher Stelle gegen die cariös entartete Darmbeinfläche drückt, unterhält häufig lange Zeit hindurch Eiterungen.

Ist die Pfanne der hauptsächlichste Sitz der Erkrankung, so haben Schmidt, Bardenheuer und Sprengel mit gutem Erfolg die ganze Pfannengegend excidirt. Namentlich Bardenheuer hat mit günstigem Resultat solche eingreifenden Operationen ausgeführt. Diese eingreifenden Operationen sind aber nur ganz ausnahmsweise nöthig; in der grossen Mehrzahl der Fälle wird es gelingen, auch die Pfanne eventuell mit Meissel und Hammer zu säubern.

Von den Operationen selbst sind die Arthrektomien bisher nur selten ausgeführt worden. Schede hat aber gezeigt, dass es in

manchen Fällen gelingt, den Schenkelkopf und die Pfanne völlig zu säubern und den Schenkelkopf dann wieder in die Pfanne zu reponiren.

Ebenso wie die Resultate, die durch die conservative Behandlung der Coxitis erreicht werden, sind auch die Resultate, die die Resectionen ergeben, in den letzten Jahren an verschiedenen Kliniken durch Nachuntersuchungen ermittelt worden. Wir wollen nun dazu übergehen, einige dieser Statistiken wiederzugeben, um dann weitere Schlüsse aus denselben ziehen zu können.

Eine der ausführlichsten neueren Zusammenstellungen über die Resultate der conservativen Coxitisbehandlung lieferten uns v. Bruns-Wagner. Es handelt sich um 321 Fälle der Tübinger Klinik, von denen 183 ohne Eiterung und 138 mit Eiterung verliefen und noch lange Zeit beobachtet sind. Zieht man sämtliche Fälle in Betracht, so trat Heilung in 179 Fällen = 55,7 Procent ein. Die ohne Eiterung verlaufenden Fälle wiesen 76 Procent Heilung, die mit Eiterung 41,5 Procent Heilung auf. 127 Kranke = 40 Procent sind gestorben; 30 = 22,5 Procent fallen davon auf die ohne Eiterung verlaufenden Fälle, 97 = 52 Procent auf die übrigen. Aehnliche Resultate in Betreff der Mortalität bei den eitrigen resp. nicht eitrigen Fällen erfahren wir aus anderen Statistiken:

	nicht eitrig:	eitrig:	zusammen:
Billroth . . . . .	11,7 Procent	56 Procent	42 Procent
Rosmanit . . . . .	14,5 .	27,3 .	21 .
Thausing . . . . .	14,7 .	37,3 .	16 .
Londoner Comitébericht	10,5 .	33,5 .	40 .

Von den 178 geheilten Bruns-Wagner'schen Fällen sind bei 128 noch die Beschränkungen der Beweglichkeit festgestellt worden. In 19 Fällen (= 15 Procent) war die Bewegungsfähigkeit bis auf die Hälfte der normalen reducirt, bei 27 (= 21 Procent) war die Beweglichkeit noch geringer und bei 82 (= 64 Procent) war vollständige Ankylose eingetreten. Auch hierbei zieht die Eiterung grosse Nachtheile nach sich: In 78 Procent hierhergehöriger Fälle ist totale Ankylose zu verzeichnen gewesen, in den anderen Fällen nur in 48 Procent der Fälle. Contracturstellungen im Hüftgelenk wurden unter 106 geheilten und nachuntersuchten Fällen 97mal (= 92 Procent) beobachtet. In der Mehrzahl (= 79 Procent) waren die Contracturstellungen nicht einfach, sondern combinirt, meist Flexion und Adduction. Bis auf 4 Fälle waren in allen übrigen Verkürzungen vorhanden, die bei den eitrigen Fällen stärker waren (durchschnittlich 1,7 cm) als bei den nicht eitrigen (1,3 cm).

Von den Statistiken, aus denen wir durch Gegenüberstellung der Resultate der conservativen und operativen Behandlungsart recht klar die Vorzüge der einen oder anderen Methode erkennen können, seien die von Henle, Pedolin und Marsch angeführt.

#### Conservative Behandlung

Henle: Unter 37 Fällen

6 beweglich geheilt . . . . .	= 16,2 Procent	gute Resultate 72,9 Procent
13 geheilt . . . . .	= 35,1 .	
8 gebessert . . . . .	= 21,6 .	
3 ungeheilt . . . . .	= 8,1 .	schlechte Resultate 27,1 Procent
5 ungeheilt gestorben . . . . .	= 13,5 .	

Pedolin: Unter 80 Fällen

guter Erfolg (freie Beweglichkeit und gute Stellung) . . . . .	= 38,7 Procent	} gute Resultate 62,4 Procent
mittelmässiger Erfolg (behinderte Beweglichkeit) . . . . .	= 23,7 „	
schlechter Erfolg . . . . .	= 3,9 „	} schlechte Resultate 37,6 Procent
9 starben im Spital . . . . .	= 11,2 „	
18 nach der Entlassung . . . . .	= 22,5 „	
27 starben, also im ganzen . . . . .	= 33,7 „	

Marsch: Unter 40 Fällen

(32 ohne — 8 mit Eiterung)		
19 geheilt mit gutem Erfolg . . . . .	= 47,5 Procent	} gute Resultate 57,5 Procent
4 geheilt mit schlechter Function . . . . .	= 10 „	
4 ungeheilt . . . . .	= 10 „	} schlechte Resultate 30 Procent
8 gestorben . . . . .	= 20 „	
6 unermittelt.		

Und zwar: 32 ohne — 8 mit Eiterung.	
Davon 20 geheilt = 62,3 Procent	Davon 3 geheilt = 37,5 Procent
„ 3 ungeheilt = 9,3 „	„ 4 gestorben.
„ 4 gestorben = 12,5 „	„ 1 unermittelt.
„ 5 unermittelt.	

Resection.

Henle: Unter 8 Fällen

3 beweglich geheilt . . . . .	= 37,5 Procent	} gute Resultate 50 Procent
1 geheilt . . . . .	= 12,5 „	
4 unermittelt gestorben . . . . .	= 50 „	

Pedolin: Unter 26 Fällen

3 guter Erfolg . . . . .	= 11,7 Procent	} gute Resultate 42,4 Procent
8 mittelmässiger Erfolg . . . . .	= 30,7 „	
1 schlechter Erfolg . . . . .	= 3,6 „	} schlechte Resultate 57,6 Procent
14 gestorben . . . . .	= 54 „	

Marsch: Unter 99 Fällen

22 guter Erfolg (Beweglichkeit) . . . . .	= 22,2 Procent	} gute Resultate 32,1 Procent
9 Ankylose . . . . .	= 9,9 „	
6 ungeheilt . . . . .	= 6,6 „	} schlechte Resultate 47 Procent
40 gestorben . . . . .	= 40,4 „	
22 unermittelt.		

Und zwar: 46 ohne — 53 mit Eiterung.	
Davon 23 geheilt = 50 Procent	Davon 8 gut geheilt . . = 15 Procent
„ 15 gestorben = 32,6 „	„ 6 schlecht geheilt = 11,3 „
„ 8 unermittelt.	„ 25 gestorben . . = 47,1 „
	„ 14 unermittelt.

Betrachten wir diese Zahlen, so fallen uns sogleich die günstigeren Resultate der conservativen Methode auf. Wie im Allgemeinen „schlechte Resultate“, nach Procenten berechnet, bei den Resectionen zahlreicher sind, so ist auch die Mortalität daselbst höher, als bei dem conser-

vativen Verfahren, was ja zum Theil damit zusammenhängen mag, dass man nur die ungünstigsten Fälle operirte. Was ferner die functionellen Resultate betrifft, so finden wir fast durchweg in den Statistiken, dass nach dem conservativen Verfahren die Function des Hüftgelenks wesentlich besser ist als nach dem operativen.

Einen unverkennbaren Vortheil bietet die Operation: die Verkürzung des Heilverfahrens. Diesem Vortheil stehen aber so viel Nachteile bezüglich der späteren Functionen gegenüber, indem sich später ausserordentlich hochgradige Verkürzungen und enorme Contracturstellungen zu entwickeln vermögen, dass wir die Operation doch auf das Mindestmaass beschränken und ausser bei den sehr schweren Fällen von Eiterungen nur noch anwenden werden, wenn wir mit der conservativen Methode nicht zum Ziele kommen.

#### Literatur.

*Die gesammte Literatur findet sich zusammengestellt in F. Krause. Die Tuberculose der Knochen und Gelenke. Deutsche Chir. Lief. 25 a. Stuttgart 1899.*

### Capitel 3.

#### Deformirende Affectionen des Hüftgelenkes.

##### 1. Arthritis deformans des Hüftgelenkes.

Unter Arthritis deformans coxae (Coxitis deformans, Arthritis sicca coxae) versteht man diejenige Affection des Hüftgelenkes, welche durch degenerative und hyperplastische Processe ausgezeichnet ist. Man muss zwei Formen dieses Leidens streng von einander unterscheiden: die juvenile Form und die senile Form, die in wesentlichen Punkten von einander differiren, in Hinsicht auf die pathologische Anatomie aber dasselbe Bild liefern.

Die juvenile Form, die in jedem Alter beobachtet wird und nur im Gegensatz zur typischen senilen Affection juvenil genannt wird, tritt immer nur nach einer Gewalteinwirkung auf die Hüfte ein, wie sie auch nach einem Trauma an anderen Gelenken vorkommt. Im Jünglingsalter ist sie im Ganzen eine recht seltene Erscheinung. Schon verhältnissmässig kurze Zeit nach dem Trauma — zuweilen aber erst nach 1—2 Jahren — bildet sich der Process am Gelenk aus.

Im Gegensatz dazu tritt die senile Arthritis deformans (Malum coxae senile) auf, ohne dass irgend eine Gewalteinwirkung als Ursache des Leidens beschuldigt werden dürfte. Ausserdem tritt diese Form langsam und allmählig in Erscheinung, befällt immer nur eine Hüfte und kommt öfters bei Männern als bei Frauen vor.

Beide Krankheitsformen verlaufen fieberlos und geben im vorgeschrittenen Stadium Anlass zu starken Bewegungshemmungen, doch nie zu völliger Ankylose. Es treten dabei keine floriden Entzündungserscheinungen und demnach auch niemals eitrige Processe auf. An und für sich bietet das Malum coxae keine Lebensgefahr und bevorzugt nicht bestimmte Classen von Menschen.

**Pathologische Anatomie.** Der deformirende Gelenkprocess beginnt mit einer Aufzersetzung der Gelenkknorpel, der dann Wuche-



runge, namentlich an den Seitentheilen des Gelenkes und starke Zottenbildung folgen (Fig. 92). Dort, wo bei Bewegungen die Knorpel gegen einander reiben, werden sie nach und nach ganz zerstört, während an den freien Theilen neue Knochenanbildung statthat. So kommt es allmählig zu einer völligen Zerstörung des Gelenkes. Classisch hat v. Volkmann die Verhältnisse geschildert. Anfangs findet man nur die Ränder der Schenkelköpfe eigenthümlich wulstig gegen die Diaphyse des Knochens zurückgeschlagen und mit unregelmässigen, tropfsteinartigen, drusigen oder knolligen Knochenwucherungen besetzt (Fig. 93). Durch diese Randwucherungen wird der Gelenkkopf oft ganz monströs ver-

Fig. 92.



Arthritis deformans. (Nach einer Beobachtung der v. Bruns'schen Klinik.)

dickt und verbreitert. Man kann ihn faustgross und noch grösser vorfinden (Fig. 94).

Gleichzeitig verändert sich auch die Stellung des Gelenkkopfes zur Diaphyse. Derselbe sitzt dann dem Schenkelhals wie geknickt oder verbogen, oder zuweilen fast seitlich auf (Fig. 95 und 96). In späteren Stadien ist auch der Schenkelhals ganz oder grösstentheils verloren gegangen. Ein breiter, pilz- oder kuchenförmiger Gelenkkopf sitzt direct dem grossen Trochanter auf (Fig. 97) oder überwölbt ihn nach rückwärts mit schaligen Knochenwucherungen. Zuweilen scheint der ganze Gelenkkopf ein ganzes Stück an der Diaphyse heruntergerutscht zu sein, so dass er von der Spitze des Trochanter major um ein Beträchtliches überragt wird (Fig. 96). In anderen Fällen ist der Gelenkkopf wie in die Länge gezogen, keil- oder pyramidenförmig

(Fig. 98 und 99) nach abwärts verlagert und der Schenkelhals scheint ebenfalls ganz oder zum grössten Theil zu fehlen, so dass der Gelenkkopf unmittelbar bis an den Trochanter major heranreicht.

Die Pfanne bildet in der Regel einen ziemlich getreuen Abguss des verunstalteten Schenkelkopfes. Sie ist bald vorwiegend in die Breite, bald vorwiegend in die Tiefe vergrössert, der Pfannenrand mit unregelmässigen, höckerigen Knochenmassen besetzt (Fig. 100). Trotz der wunderbarsten Verunstaltungen der Gelenkenden pflegt doch immer ein gewisser Parallelismus der beiden sich an einander bewegenden

Fig. 93.



Fig. 94.



Fig. 95.



Schenkelköpfe bei Arthritis deformans (Würzburger Sammlung)

Fig. 96.



Fig. 97.



Fig. 98.



Fig. 99.



Schenkelköpfe bei Arthritis deformans (Würzburger Sammlung)

Gelenkflächen erhalten zu bleiben, so dass die Function des Gelenkes zwar erschwert, beschränkt und verändert, aber nicht ganz aufgehoben ist. Zuweilen umschliesst die ausgetiefte Pfanne den Kopf bohrlugelartig, so dass der letztere, trotz aller Beweglichkeit, auch nach der Maceration nicht aus ihr herausgenommen werden kann. Andere Male dagegen vergrössert sich die Pfanne mehr als der Schenkelkopf und weitet sich namentlich nach hinten und oben mehr und mehr aus. Der Schenkelkopf rückt alsdann stetig nach und steigt allmählig in derselben Richtung am Darmbein in die Höhe: wir haben eine sogenannte Pfannenwanderung vor uns (Fig. 101).

Was die Aetologie betrifft, so entwickelt sich, wie schon gesagt, die juvenile Form stets nur nach Traumen. Die senile kann sich

ebenso gelegentlich an eine Verletzung des Gelenkes anschliessen. In der Regel aber finden wir kein solches Trauma, stehen vielmehr, wie wir offen zugeben müssen, einem Räthsel gegenüber. Wir treffen die typische Arthritis deformans in der Regel bei sonst gut genährten Patienten, die keine Spur von Gicht aufweisen. Es ist daher völlig

Fig. 100.

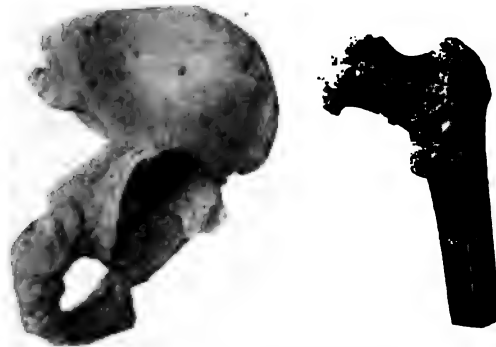

Hüftpfanne bei Arthritis deformans (Würzburger Sammlung).

von der Hand zu weisen, dass unser Leiden ein Symptom der Gicht sei, wie man es so oft hört.

Man findet die Erkrankung des Hüftgelenkes zwar öfters bei gleichzeitig bestehenden deformirenden Gelenkentzündungen anderer

Fig. 101.



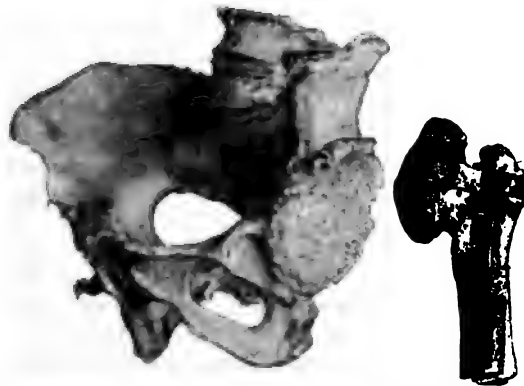

Hüftpfanne bei Arthritis deformans (Würzburger Sammlung).

Körpergelenke, sie kommt aber viel häufiger für sich allein vor. Ich kann nach meiner Erfahrung nicht umhin, das *Malum coxae senile* als eine trophoneurotische Störung aufzufassen, wobei allerdings unerklärt bleibt, warum gerade nur ein Hüftgelenk Sitz der Erkrankung wird. Oft habe ich gefunden, dass die Patienten vor dem Beginne der Erkrankung starke gemüthliche Alterationen erlitten

hatten, oder sonst mehr oder weniger durch Arbeit und Anstrengung nervös geworden waren.

Vielfach besteht auch wohl die Auffassung, dass die typische Arthritis deformans coxae eine Abart des chronischen Gelenkrheumatismus, und zwar ein monoartikulärer, chronischer Gelenkrheumatismus sei (Bäumler); damit wäre die Möglichkeit gegeben, dass es sich um eine Infektionskrankheit handelt.

**Symptome und Diagnose.** Die Erkennung der juvenilen Form der Arthritis deformans, die in dem Alter von 15—18 Jahren auftritt, ist schon deswegen schwer, weil sie als eine sehr seltene Krankheit in ihren Symptomen noch nicht genügend erforscht ist.

In der Literatur finden wir nur vereinzelte Beispiele. Maydl führt zwei Fälle seiner Beobachtung an; einen Fall von Küster und einen anderen von Riedel hat Zesas veröffentlicht. Damit ist die Literatur dieser rein juvenilen Form erschöpft. Zwei Fälle von Müller beziehen sich auf einen 38- resp. 33-jährigen Arbeiter, ein Fall von Cornils auf einen 29-jährigen Arbeiter. Fast in allen Fällen ist ein Trauma vorausgegangen oder wird wenigstens vermutet.

Am ausführlichsten beschreibt Maydl die Symptome seiner zwei Fälle, welche er mit zwei Fällen von Coxa vara in Parallele stellt. Er macht dabei mit Recht auf die Schwierigkeit der Differentialdiagnose zwischen diesen beiden Krankheiten aufmerksam. Maydl beobachtete den Beginn des Leidens im sogenannten adolescenten Alter durch Einsetzen mit Schmerzen, Funktionsstörung, fehlerhafter Stellung des Gelenkes in mässiger Flexion, Ab- oder Adduction und stets in ausgesprochener Rotation nach aussen, Verkürzung des Beines, die bis zu 4 cm betragen kann, Hochstand des Trochanter major, winkelförmiges Vorstehen desselben, Atrophie der Hüfte und des Oberschenkels.

Dies sind die wichtigsten Symptome der juvenilen Coxitis deformans. Diese Symptome sind sehr ähnlich denen der Coxa vara, die wir später kennen lernen werden. Differentialdiagnostisch ist es wesentlich, dass sich die Gelenkfunction bei der Arthritis deformans immer mehr und mehr verschlechtert und dass das Gelenk stets schmerzhafter wird, während bei Coxa vara nach Ablauf des schmerzhaften, mit Beschränkung der Bewegungen einhergehenden Stadiums ein schmerzloses mit ziemlich freien Functionen folgen kann. Maydl macht noch darauf aufmerksam, dass der Umfang der Hüfte, die, wie erwähnt, bei beiden Affectionen häufig stark vorspringt, bei Arthritis deformans zugleich mit zunehmender Atrophie des Gelenkes abnimmt, während sie bei Coxa vara, wenn der Schenkelhals vom stumpfen Winkel in den rechten übergeht, gerade zunimmt. Die Palpation von Knochenwucherungen ist oft nicht leicht und kann auch zu Irrthümern Anlass geben, da nämlich auch bei Coxa vara Knochenunebenheiten vorkommen. Den sichersten Aufschluss wird uns noch das Röntgenbild liefern.

Was nun das typische Malum coxae senile anbetrifft, so haben wir es hier meistens mit Leuten zu thun, die das 40. Lebensjahr überschritten haben. Die ersten Symptome, die der Patient von seinem Leiden anzugeben weiss, beziehen sich meist auf leicht eintretende Müdigkeit beim Gehen und Schmerzen, die im Bereiche des Nervus ischiadicus ausstrahlen. Dazu gesellt sich bald das



Hinken. Active und passive Bewegungen sind anfangs noch gut ausführbar, bald aber tritt bei Ausführung stärkerer Bewegungen Schmerzhaftigkeit auf, weshalb dann das Bein mehr und mehr geschont wird. Der ganze Process verläuft sehr schleichend, und ehe es gelingt, durch Palpation Knochenaufreibungen festzustellen, hat der Patient schon jahrelang an der Hüfte zu leiden gehabt. Charakteristisch ist, dass sich die Beweglichkeit des Gelenkes nach der Ruhe, also besonders Morgens nach dem Aufstehen, beschränkt zeigt. Die Patienten klagen dann über eine mehr oder weniger grosse Steifigkeit des Gelenkes, die sich dann aber im Laufe des Tages mit den Bewegungen des Beines beim Stehen und Gehen mehr und mehr verliert.

Ist einmal der Process weiter vorgeschritten, so ist das Symptomenbild ein sehr auffallendes. Wir finden dann eine Deformität der Hüftgegend. Die ganze befallene Hüfte springt stark hervor, die Beckenseite des kranken Beines steht höher als die des gesunden, das Bein steht adducirt, nach aussen rotirt und ist verkürzt. Der Trochanter major steht hoch über der Roser-Nélaton'schen Linie. Die Palpation ergibt eine starke Verbreiterung der Trochanterengegend und mächtige Knochenwucherungen lassen sich von der vorderen Seite des Schenkels aus, entsprechend dem Schenkelhals abtasten. Die Beweglichkeit des Beines ist dann stets auch eine beschränkte, namentlich im Sinne der Rotation und Abduction. Bei solchen Bewegungsversuchen fühlt man starke Crepitation im Gelenk. Häufig vermag auch der Patient selbst durch active Muskelbewegung diese Crepitation hervorzurufen.

Es brauchen aber die Symptome noch gar nicht das eben geschilderte typische Bild eines ausgesprochenen *Malum coxae senile* zu bieten, und trotzdem kann man die Diagnose sicher stellen. Es genügt dazu, dass man den Patienten nackt vor sich hinstellt und die Beine spreizen lässt. Man erkennt dann sofort an dem kranken Bein eine mangelhafte Abductionsfähigkeit, die mit dem Verlust des Schenkelhalswinkels Hand in Hand geht. Schon im Beginn der Erkrankung geschieht das Spreizen der Beine dann hauptsächlich auf Kosten des gesunden. Das kranke Bein bleibt mehr oder weniger in Adduction stehen, während sich die kranke Beckenseite hebt und die Adductoren sich stark anspannen.

Oefters klagen die Patienten bei vorgeschrittener Erkrankung über Parästhesien in den Beinen und reissende Schmerzen in den Knien und Waden. Sehr oft sind die Beschwerden so gross, dass die Nachtruhe gestört wird. Hat der Process schon lange Zeit seine unheilvolle Wirkung ausgeübt, so nimmt die Verkürzung des Beines mehr und mehr zu. Man fühlt dann den Trochanter immer höher über die Roser-Nélaton'sche Linie hinaufreichen. Gleichzeitig nimmt die Beweglichkeit des Beines mehr und mehr ab. Eigentliche Ankylose aber entsteht nur sehr selten. Reflectorisch infolge der Gelenkerkrankung entsteht bald eine Atrophie der Gesässmuskeln, die später durch den mangelhaften Gebrauch des Beines sehr hohe Grade anzunehmen vermag.

Bezüglich der Differentialdiagnose des *Malum coxae senile* müssen wir vor allem festhalten, dass wir es nicht mit wirklichen Entzündungserscheinungen zu thun haben, wie sie z. B. bei dem acuten Gelenkrheumatismus oder bei der Gicht auftreten, dass vielmehr die

Erkrankung langsam an Intensität zunimmt. Durch die Anamnese müssen Infektionskrankheiten, namentlich die Tuberculose ausgeschlossen werden. Am allerhäufigsten habe ich gefunden, dass bei meinen Patienten eine Verwechslung mit Ischias stattgehabt hatte. Die bei Beginn des Leidens aufgetretenen Schmerzen wurden für Ischiasschmerzen gehalten. Eine solche Verwechslung ist anfangs leicht möglich, da, wie wir ja gesehen haben, Parästhesien und in das Knie und die Waden ausstrahlende Schmerzen vorhanden sein können. Macht man es sich zur Regel, bei allen Patienten, die an solchen Schmerzen leiden, nicht einfach Ischias zu diagnosticiren, sondern sie sich völlig auskleiden und die Beine spreizen zu lassen, so wird man die beginnende Arthritis deformans stets alsbald an der von uns oben ausführlich geschilderten Abductionsheftung des befallenen Beines erkennen.

**Verlauf und Prognose.** Es ist schon wiederholt darauf hingewiesen worden, dass der Verlauf der Arthritis deformans coxae bei der juvenilen Form ein mehr oder weniger schneller ist, dass nach 1—2 Jahren nach der Gewalteinwirkung sich der deformirende Process entwickelt und mit dem Fortschreiten desselben auch die Bewegungshemmungen und Schmerzen zunehmen, so dass dann die Patienten nicht mehr zu gehen im Stande sind. Eine spontane Rückbildung wird nicht beobachtet, aber zuweilen ein Stillstand der Gelenkaffection.

Bei der senilen Form ist hingegen der Verlauf ein äusserst schleichender. Typische Exacerbationen treten nicht auf, wenn auch zu verschiedenen Zeiten die Intensität der Schmerzhaftigkeit mehr oder weniger gross sein kann. Nimmt die Deformität immer mehr und mehr zu und steigert sich auch die Atrophie der Muskeln proximal und distal vom erkrankten Gelenk, so sind die Patienten oft mit dem besten Willen nicht mehr im Stande, zu stehen, noch viel weniger zu gehen, da sie zu grosse Schmerzen haben und das deformte, atrophische Glied die Körperlast nicht mehr zu tragen vermag. Entweder kommen dann die Krücken an die Reihe oder der Rollstuhl, von dem die Patienten dann nicht wieder loskommen.

Quoad restitutionem ad integrum müssen wir das Malum deformans coxae als ungünstig bezeichnen, während wir mit unseren modernen therapeutischen Maassnahmen wohl im Stande sind, die Schmerzen zu heben und ein brauchbares Gelenk zu schaffen.

**Therapie.** Wie hervorgehoben, kann es uns trotz der modernen Hilfsmittel in den meisten Fällen nur schwer gelingen, eine wirkliche Heilung der Arthritis deformans coxae zu erzielen. Doch vermögen wir heutzutage das Leiden günstig zu beeinflussen, einen Stillstand desselben herbeizuführen oder wenigstens hemmend auf das Fortschreiten zu wirken. Salicyl innerlich hat meist wenig Erfolg, dagegen vermindert Salophen, täglich 3—5 g, oft die Schmerzen; Arsen, Jodkali, Leberthran werden empfohlen, haben aber höchstens in den frischen Fällen eine günstige Wirkung, die meist bald vorübergeht. Pinselungen mit Jod, Einreibungen mit Ichthyol, grauer Salbe oder von Jodvasogen habe ich, ohne viel Gutes zu sehen, oft machen lassen. Mit einigem Nutzen gebrauchen die Patienten Bäder, so z. B. in Gastein, Wildbad.



Wiesbaden, Teplitz, Warmbrunn, Baden-Baden, wo der Gebrauch von Wildbädern, in Franzensbad, Pistyan, Kissingen, Karlsbad, Nauheim, wo Moor- oder Soolbäder, oder in Eilsen, Nenndorf, Weilbach, Aachen, wo Schwefelbäder zuweilen eine bessere Beweglichkeit zur Folge haben. Selbst einfache Priessnitz'sche Umschläge auf die Hüftgegend lindern ab und zu die Beschwerden. Ähnlich wirkt beruhigend auf die Schmerzen der Tallermann-Sheffield'sche Heissluftapparat, der auf die kranke Hüfte applicirt wird.

Wirken alle die bisher genannten Mittel in der Regel nur für kurze Zeit lindernd, so haben wir doch ein Mittel, um den ganzen Process heilsam beeinflussen zu können. Dieses Mittel ist das Tragen eines portativen Stützapparates. Schon v. Volkmann und König hatten von günstigen Erfolgen berichtet, die sie von gutschitzenden Stützapparaten gesehen hatten. Ich habe dann diese Therapie in einer genügenden Anzahl von Fällen systematisch durchgeführt und kann nur wiederholt sagen, dass eine derartige, richtig durchgeführte Behandlung ausgezeichnete Resultate ergibt. Ich möchte also auf Grund meiner eigenen Erfahrung gutschitzende Stützapparate in Form der Schienenhülsenapparate als beste Therapie empfehlen, und möchte rathen, die Stützapparate möglichst früh anfertigen zu lassen, und nicht erst die Patienten einige Sommer hindurch in die Bäder zu schicken und so kostbare Zeit zu verlieren. Mit den Apparaten erreichen wir eine Entlastung und Distraction des Hüftgelenkes und eine Correction der falschen Beinstellung, in einer für den Patienten ausserordentlich bequemen Weise. Dadurch aber, dass wir das Gelenk entlasten und distrahiren, hört der gegenseitige Druck der Gelenkenden gegen einander, der die fortschreitende Zerstörung bewirkt, auf, und so kann man den Process in der Weiterentwicklung hemmen, ja man kann ihn völlig zum Stehen bringen. Eine unerlässliche Grundbedingung für die gute Wirkung des Apparates ist ein tadelloser Sitz desselben. Der Schienenhülsenapparat muss über einem, dem Körper entnommenen Modell sorgfältigst gefertigt und des besseren Haltens wegen mit einem Beckengürtel in Verbindung gebracht werden (Fig. 102). Patienten, die nur mühsam an Krücken oder gar nicht mehr gehen können, lernen in den Apparaten erst an Stöcken und schliesslich auch ohne solche gehen. Ich halte es dabei für sehr wichtig, die Apparatbehandlung gleichzeitig mit einer Behandlung der atrophischen Muskeln mittelst Massage, Elektrizität und Gymnastik zu

Fig. 102.



Schienenhülsenapparat zur Behandlung der Arthritis deformans des Hüftgelenkes.

verbinden. Sobald die Deformität des Gelenkes annähernd beseitigt ist, wird der Apparat, der sonst ständig — Tag und Nacht — getragen wird, jeden Morgen abgenommen, die Muskeln der ganzen Extremität werden dann regelrecht massirt und mit dem faradischen Strom behandelt. Dann folgen gymnastische Uebungen, die bezwecken, das Gelenk nach allen Richtungen hin frei zu machen und die Muskeln, namentlich die Abductionsmuskeln des Beines, gehörig zu kräftigen. Ist die Massage und Elektrizität applicirt, hat der Patient seine Uebungen gemacht, so wird der Apparat sofort wieder angelegt.

Geht man in dieser Weise systematisch vor, so sind die Erfolge in der That oft wunderbare. Ich sah schon vorgeschrittene Fälle völlig zum Stillstande kommen und konnte das Abschwollen der osteophytischen Wucherungen nicht nur deutlich durch die Palpation erkennen, sondern auch durch das Röntgenbild direct nachweisen. Gelenke, die vorher kaum eine Bewegung zulassen, wurden dabei nach allen Richtungen hin wieder völlig beweglich.

Kann man aus irgend einem Grunde die Therapie nicht durchführen, so soll man den Patienten wenigstens anhalten, sein Bein trotz der Schmerzen soviel als möglich zu gebrauchen. Ruhe ist Gift für ein solches Gelenk.

In besonders hochgradigen Fällen ist man in den letzten Jahren auch operativ vorgegangen. Es hat namentlich W. Müller bei jugendlichen Patienten die subperiostale Resection mit Erfolg ausgeführt. Ebenso haben Riedel und Küster mit günstigem Erfolg resecirt. Auch Maydl hat seine Fälle resecirt. Zesas, der die Operationen zusammengestellt hat, kommt zu dem Schluss, dass die Prognose der Resection bei jugendlichen Individuen eine verhältnissmässig gute ist, während bei älteren Personen keine genügende Gelenkfunction zu Stande kommt.

## 2. Neuropathische Affectionen des Hüftgelenkes.

Die functionellen Erkrankungen des Hüftgelenkes, die sogenannten Gelenkneuralgien, und hysterischen Gelenkaffectionen besprechen wir bei den Contracturen des Hüftgelenkes, da solche ausser den Schmerzen das hauptsächlichste Symptom der Erkrankung darstellen.

An dieser Stelle wollen wir nur die Arthropathien des Hüftgelenkes im Gefolge der Tabes und Syringomyelie hervorheben und erwähnen, dass man auch noch nach Stichverletzungen des Rückenmarkes, die das Bild der Brown-Séquard'schen Halbseitenläsionen zur Folge haben, plötzliche Schwellung des Hüftgelenkes beobachtet hat (Mitchell).

Die Charcot'sche Arthropathie bei Tabes befällt das Hüftgelenk relativ häufig. Flatow fand unter 149 Fällen die Hüfte auf einer Seite 38mal, beide Hüften 9mal betheilt. Die Störung entsteht meistens plötzlich. Das Gelenk schwillt durch seröse oder auch wohl blutige Flüssigkeitsansammlung stark an, ohne dass Schmerzen, Röthung oder Fieber besteht. Sehr schnell kommt es dann zur Zerstörung der Gelenkenden und damit zu Subluxationen oder Luxationen. Gleichzeitig treten dabei auch Knochenneubildungen auf wie bei der Arthritis

ormans; diese letztere aber unterscheidet sich von der tabischen Gelenkerstörung durch die Art der Entwicklung und die Schmerzlosigkeit der tabischen Affection. Zum Zustandekommen der Luxation braucht es gar keiner besonderen Gewalt; man sieht sie gelegentlich bei Patienten entstehen, die an das Bett gefesselt sind, ohne dass die Patienten selbst eine Empfindung von der Deformität haben.

Das Aussehen eines solchen tabischen Hüftgelenkes ist sehr charakteristisch. Ich besitze ein solches Präparat. Der Schenkelkopf fehlt völlig, ganz atrophische obere Femurende läuft in eine Spitze, die dem Trochanter major entspricht (Fig. 103). Die entsprechende Beckenhälfte ist ebenfalls atrophisch. Bei operativen Eröffnung eines tabischen Gelenkes fand Hacker (Lotheissen) die nämliche Deformität des nur. Die Pfanne war von zottigem Gewebe erfüllt. Atrophische Gewebsmassen vertraten die Stelle der Gelenkflächen, von der keine Spur mehr zu sehen war.

Fig. 103.



Veränderungen am oberen Femurende bei Tabes.

Die Gelenkerkrankung kann schon im präataktischen Stadium auftreten; ja sie führt zuweilen durch ihren typischen Verlauf erst auf die Diagnose Tabes (Lotheissen).

Ist die Zerstörung des Gelenkes schon eine beträchtlichere, so ist es bei der dann bestehenden außerordentlichen Beweglichkeit nicht mehr als Stütze

Körpers zu gebrauchen und muss man daher therapeutisch eingreifen. In leichteren Fällen wird man mit gut sitzenden Stützapparaten in der Form

Schienenhülsenapparate mit einfachem Beckentel auskommen (s. Fig. 102) und daneben Massage verwenden. In schweren Fällen hat man wiederholt operativ eingegriffen. Schede hat mit ganz gutem Erfolg die Arthrotomie ausgeführt. v. Bergmann, Katter und v. Hacker resezierten das Gelenk. Nach der Operation tragen die Patienten am besten dauernd einen Stützapparat.

Verhältnismässig noch häufiger als bei Tabes stehen neuropathische Gelenkerkrankungen bei Syringomyelie. Die Hüfte kommt allerdings weniger in Betracht. Nach Schlesinger's Zusammenstellung: unter 97 Fällen die Hüfte 4mal ergriffen.

Die syringomyelitischen Hüftaffektionen treten meist nach einem Anfall auf. Unter Fieber und Schüttelfrost, jedoch ohne jede Schmerzhaftigkeit, entwickeln sich starke Schwellungen in dem Gelenk. Namentlich können auch die periartikulären Schwellungen sehr hochgradig werden, ja es kann selbst zu fistulösem Durchbruch kommen. Bei der Operation kommt man dann durch zolldicke fibrinöse Schwarten in das hochgradig zerstörte, mit serofibrinösem Exsudat und zottigen Kapselwucherungen angefüllte Gelenk.

Von der tabischen Arthropathie unterscheidet sich die syringomyelitische durch das Fehlen intra- und extracapsulärer Knochenwucherungen.

Die Behandlung erreicht gute Resultate, wenn gleich bei Beginn

des Leidens ein guter Stützapparat angefertigt wird. Eingreifendere Operationen sind kaum am Platze, da mit dem Fortschreiten der Erkrankung sich in der Regel wieder die alten oder noch schlimmere Verhältnisse an den operirten Gelenken entwickeln.

#### Literatur.

*Schuchardt, Die Krankheiten der Knochen und Gelenke. Deutsche Chir. Lieferung 26, 1899.*  
*Hoffa, Die Verwendung von Schienenhilfsapparaten zur Behandlung der Arthritis deformans. Deutsche med. Wochenschr. 1895.*

*Schuchardt, Krankheiten der Knochen und Gelenke. Deutsche Chir. Lief. 28. — Lethelosen, Zur Behandlung der tabischen Hüftgelenkserkrankung. Bruns' Beitr. z. Chir. Bd. 22. — Lépine, Deux cas normaux d'arthropathie tabétique de la hanche. Lyon Médical 1895, Nr. 7.*

#### Capitel 4.

#### Contracturen und Ankylosen des Hüftgelenkes.

Contracturen und Ankylosen des Hüftgelenkes kommen aus den verschiedensten Ursachen vor. Zunächst beobachten wir gelegentlich, wenn auch nicht häufig, Narbencontracturen des Hüftgelenkes. Da solche vorzugsweise nach Verbrennungen der Haut an der Beuge-seite oder nach Gangränescenz der Haut über zerfallenden Bubonen entstehen, so handelt es sich bei den Narbencontracturen fast ausschliesslich um Flexionscontracturen des Hüftgelenkes.

Die desmogenen Contracturen fixiren das Hüftgelenk dagegen neben der Flexion meist auch in Ab- und Adductionsstellung. Sie entstehen infolge von Schrumpfung des periarticulären Bindegewebes aus verschiedenen Ursachen. Einmal handelt es sich um die Folge der Entzündung dieses Gewebes im Anschluss an Psoasabscesse und tiefe Drüseneiterungen, dann um rein nutritive Schrumpfungen des Bindegewebes und namentlich der Fascia lata im Anschluss an länger eingehaltene, abnorme Gelenkstellungen, z. B. im Anschluss an Ver-eiterung der Inguinaldrüsen.

Rein myogene Flexionscontracturen des Hüftgelenkes sind die Psoascontracturen im Gefolge der Spondylitis. Nach Bardeleben kommen aber auch rheumatische Muskelcontracturen am Hüftgelenk vor. So vermuthet Bardeleben, dass viele Fälle von sog. freiwilligem Hinken der Kinder, die man später als geheilte Coxitiden aufführt, solche rheumatische Muskelcontracturen sind. Der Oberschenkel stellt sich in eine Flexionsadductionscontractur, jede Bewegung ist schmerzhaft, so dass die Kinder schon schreien, wenn man die Hand dem Beine nähert. Diese Contracturen verschwinden in der Narkose und auf eine geeignete mechano-therapeutische Kur hin ebenso bald wie die Torticollis rheumatica und andere rheumatische Contracturen.

Von den neurogenen Hüftgelenkscontracturen werden wir die paralytischen im folgenden Capitel kennen lernen. Eine andere Form der neurogenen Contractur ist die hysterische Contractur und die Brodie'sche Gelenkneuralgie. Diese letzteren Contracturen zeichnen sich nach Wernher durch ganz charakteristische Symptome aus. Schmerzen mit dem Charakter der Neuralgie und ausstrahlende Schmerzen über das Bein im Gebiete des Nervus obturatorius und des

Wenn der Schenkel fixirt ist, hebt sich die Lager ab. Aehnlich wird der Ab- oder Adduction der beiden Spinae sup. anteriores

direct die Grade der Winkelstellungen messen. Es sind besondere Instrumente, wie sie von Gutsch angegeben worden sind. Diese Instrumente sind von Nothwendigkeit, die Winkelstellung des Femur genau abzuschätzen, und verdienen daher eine

Winkelstellung des Schenkels bestimmt, so festzustellen, ob die Steifigkeit des Gelenkes auf einer Beckenverschiebung noch Bewegungen beruht, so liegt natürlich eine Contractur vor. Entscheidung, wenn nur minimale Bewegungen ist eine Mitbewegung des Beckens sehr unzuverlässig. Eine außerordentlich genaue Fixation des Beckens ist erforderlich, ob die Wirbelsäule sich bei Ausführung der Bewegung nicht im geringsten verschiebt, können wir nicht entscheiden.

Bei rheumatischer und infectiöser Basis entstandenen Contracturen findet man in der Regel eine wirkliche Ankylose. Bei anderen Deformitäten wird man dagegen sehr vorsichtig sein. Bei passiven Bewegungen im Gelenke möglichen Eiterungen, bei dem Bestehen zahlreicher Abscessen, bei völliger Zerstörung des Gelenkes und bei anderen in solchen Fällen meist noch passive, aber active Bewegungen des Gelenkes nach der Richtung der Contracturstellung nachweisen. Vollständige Ankylose bei solcher Bewegungsverminderung schon früher hervorgehoben wurde, das ist eine Ankylose an. Blosser „federnde Bewegungen“ können deuten, denn das Federn kann in dem Gelenke eine wirkliche Gelenkbewegung vortäuschen. Ob fibröse oder knöcherne ist, das können wir nicht entscheiden, denn in beiden Fällen ist die Bewegung des Schenkels.

Bei der Hüftgelenkscontracturen spielt zuvörderst die Flexion die Hauptrolle. Wir müssen bei allen Contracturen zu Contracturen führen können, die Entzündungen vermeiden, indem wir der Extremität die Bewegung durch eine etwa eintretende, unvermeidbare, wenigstens functionellen Störungen entstehen lassen. Wir stellen das durch eine etwa eintretende, unvermeidbare, wenigstens functionellen Störungen entstehen lassen. Wir stellen das durch eine etwa eintretende, unvermeidbare, wenigstens functionellen Störungen entstehen lassen. Wir stellen das durch eine etwa eintretende, unvermeidbare, wenigstens functionellen Störungen entstehen lassen.

Bei ausgebildeten Contracturen gelten folgende

Verschieden ist das Verhalten des Schenkelhalses. Nach der ankylosirenden, rheumatischen oder osteomyelitischen Entzündung ist er in der Regel intact. Dann ist auch der Kopf bisweilen nur an seiner Oberfläche ulcerirt, so dass man auf dem Durchschnitt den Schenkelkopf fast genau von der normalen Grösse findet und doch von einer Grenze zwischen ihm und der Pfanne keine Spur wahrzunehmen vermag, da die sich nach den neuen statischen Anforderungen regelnde Spongiosa des einen unmittelbar in die der andern übergeht. Bei der coxitischen Ankylose ist dagegen der Schenkelhals meist nur noch in Resten vorhanden, und der deformierte Kopf sitzt der Linea intertrochanterica unmittelbar und pilzartig auf. Osteophytische Wucherungen erstrecken sich dabei oft zahlreich in Form von Knochenspitzen und Knochenzacken in die umgebende Muskulatur hinein.

Verschieden ist nun die Stellung, in welcher die Gelenkenden mit einander verbunden sind. Da haben wir Contracturen und Ankylosen in Streckstellung, in Beugstellung, in Flexion und Adduction, in Flexion und Abduction, in reiner Adduction und in reiner Abduction. Schliesslich kann die Contractur oder Ankylose auch beide Hüftgelenke befallen. Veranlassung für eine solche doppelseitige Deformität geben meist die rheumatisch-infectiösen Entzündungen des Hüftgelenkes, selten ist eine doppelseitige, tuberculöse Coxitis die Ursache. Von den doppelseitigen Hüftgelenksankylosen sind die Abductionsankylosen häufiger als die Adductionsankylosen. Von ersteren kennen wir eine ganze Reihe von Beobachtungen (Jovers, Jones, Bryant, Bruns, v. Langenbeck, Billroth, v. Volkmann, König, Maas, Rossander, Mordhorst, Studensky, Permann u. A.), von letzteren nur wenige (Ledderhose, Helferich). Ebenso selten wie die doppelseitigen Adductionsankylosen sind die doppelseitigen Ankylosen in Streckstellung (Lund) und in reiner Beugstellung (C. O. Weber).

Die doppelseitigen Hüftankylosen, mit Ausnahme der Streckankylosen, haben in ihrem Gefolge stets auch noch Contracturen des Kniegelenkes.

Ueber die Symptome der reinen Streck- und Beugecontracturen und -ankylosen brauchen wir wohl nichts zu sagen. Dieselben ergeben sich ja von selbst. Die Symptome der übrigen Stellungsanomalien richten sich weniger danach, ob eine Contractur oder Ankylose vorhanden ist, als nach dem Winkel, in welchem der Schenkel zum Becken festgehalten wird.

Bei der seltenen Feststellung des Gelenkes in gestreckter Stellung kann der Patient beim Gehen nur dadurch den Fuss vorwärts setzen, dass er die betreffende Beckenhälfte nach vorn dreht. Je länger das Uebel besteht, um so beweglicher wird gewöhnlich die Symphysis sacro-iliaca und die Verbindung der einzelnen Wirbelgelenke, so dass sich die Gehfähigkeit doch allmähig zu bessern vermag. Diese Beweglichkeit der Wirbelgelenke kommt namentlich auch beim Versuch zum Sitzen in Betracht, denn das Sitzen mit einem im Hüftgelenk gestreckten Bein ist ohne dieselbe sehr unbequem. Da der Kranke keine Beugung zwischen Schenkel und Rumpf vornehmen kann, so muss er auf der vordersten Stuhlkante sitzen und durch



kyphotische Krümmung der Lendenwirbel den Oberkörper so weit nach vorn biegen, dass eine annähernd aufrechte Stellung beobachtet wird.

Will der Patient bei den übrigen Stellungsanomalien der Extremität die letztere zum Gehen gebrauchen, so muss er beide Beine annähernd in parallele Stellung zu einander bringen. Dies vermag er aber nur dadurch zu thun, dass er das mehr oder weniger steif an der betreffenden Extremität befestigte Becken die entsprechende Bewegung ausführen lässt. Da aber die Beckenhalbgelenke selbst zu unnachgiebig sind, so müssen diese Beckenverschiebungen wieder durch Verstellungen der beweglichen Wirbelsäule ermöglicht werden.

Haben wir es zu thun mit einer Flexionscontractur oder -ankylose, so muss der Patient, um beim Stehen ein Bein neben das andere zu bringen, das Bein von vorn nach hinten in der Streckrichtung bewegen. Das Strecken kann aber nicht im Gelenk stattfinden, das Becken und, wie gesagt, auch die Wirbelsäule müssen also mitgezogen werden. So resultirt eine stärkere Neigung des Beckens und eine stärkere Lordose der Lendenwirbelsäule, welche sich durch ein stärkeres Vorspringen der betreffenden Gesässgegend bemerkbar macht. Beim Liegen wird sich dagegen der Rücken so hohl auf der Unterlage befinden, dass man mehr oder weniger bequem unter demselben an dem Lendentheil durchgreifen kann.

Befindet sich dagegen das Bein in Abduction fixirt, so muss der Patient dasselbe, um es neben das andere stellen oder legen zu können, nach einwärts bewegen. Da das Becken dieser Bewegung folgen muss, so dreht sich dieses um seine sagittale Achse, die Beckenhälfte der leidenden Seite senkt sich tiefer, während die der gesunden Seite in die Höhe steigt, und damit dies möglich wird, krümmt sich die Wirbelsäule skoliotisch nach der kranken Seite.

Ist der Schenkel gleichzeitig gebeugt und abducirt, so steht die Wirbelsäule und das Becken dann gerade, wenn das kranke Bein in der ihm eigenthümlichen Stellung unterstützt ist. Wird dagegen dem Bein die Unterstützung genommen oder wird dieselbe erniedrigt, wird also der Schenkel weiter abwärts zum Erdboden gesenkt, so neigt sich das Becken nach vorn und nach der kranken Seite. Demgemäss springt wieder die Hinterbacke stärker vor, und die Wirbelsäule krümmt sich lordotisch und skoliotisch nach der kranken Seite.

Ist der Schenkel in Adduction fixirt, so muss der Patient, um gehen zu können, das Bein abduciren und zu dem Zweck sein Becken so drehen, dass die Beckenhälfte der kranken Seite höher zu stehen kommt, während die Lendenwirbelsäule sich nach der gesunden Seite hin skoliotisch auskrümmt.

Ist der Schenkel gleichzeitig gebeugt und adducirt, so bekommen wir das Bild, wie wir es vorher für die typische coxitische Contractur geschildert haben.

Wir haben bis jetzt noch gar nicht die Verkürzung berücksichtigt, welche bei allen Hüftcontracturen oder -ankylosen, ausser bei denen in Streckstellung, dazu kommt, um die Functionsunfähigkeit des Gliedes noch zu vermehren. Die Verkürzung ist entweder eine absolute oder reelle, oder nur eine scheinbare. Die absolute Verkürzung beruht auf dem Zurückbleiben des Oberschenkels im Wachsthum und

auf den Zerstörungsprocessen am Schenkelkopf und Schenkelhals, resp. an der Pfanne. Die scheinbare Verkürzung ist die Folge der Beckenhebung bei bestehender Adductionscontractur. Absolute und scheinbare Verkürzung combiniren sich zur functionellen Verkürzung, wie sie beim Auftreten mit dem Fusse auf den Boden thatsächlich zur Geltung kommt. In den leichten Fällen können die Patienten noch mit der Fussspitze den Boden berühren und so die Verkürzung einigermaassen ausgleichen. In schweren Fällen gelingt es dem Patienten durch ausgiebige Becken- und Wirbelsäulendrehungen noch, den Fussboden zu erreichen. In den schwersten Fällen ist dies letztere aber nur dadurch möglich, dass sich die Patienten ihre Fussspitze durch passende Apparate verlängern lassen. Vielfach aber bedienen sie sich dann lieber der Krücken und lassen ihr Bein ganz ungebraucht herabhängen.

Wenn nun schon die Patienten mit einseitiger Steifigkeit der Hüfte in einer üblen Lage sind, so ist die Bewegung noch mehr erschwert bei den Patienten mit beiderseitiger Hüftankylose oder -contractur. Mit zwei steifen gestreckten Hüften kann sich der Patient nur dadurch von der Stelle bringen, dass er abwechselnd die beiden Beckenhälften hebt und nach vorne rollt. Sitzen aber kann ein solcher Patient gar nicht. Sind die Contracturen hauptsächlich in der Beugerichtung und spitzwinklig, so können die Patienten sich so fortbewegen, dass sie sich auf die Hände wie auf Krücken stützen und die Beine zwischen den Armen durch nach vorn schwingen lassen. Kommt zu der Beugstellung gleichzeitig noch eine starke Abductionsstellung hinzu, so können die Bewegungen entweder wiederum nur durch abwechselnde Drehungen des Körpers um seine Längsachse stattfinden, oder aber die Patienten hüpfen, wie der Patient von P. Bruns, auf allen Vieren wie ein Frosch, aber nicht geradeaus, sondern seitwärts, also halb rechts resp. halb links.

Die Kranken mit doppelseitiger Adductionsankylose haben den schwersten Stand bei der Locomotion. Bedeutend beeinträchtigt ist bei solchen Patientinnen natürlich auch die Function der Genitalien.

**Diagnose.** Die Untersuchung eines Patienten mit Steifigkeit des Hüftgelenkes hat in ganz exacter und systematischer Weise zu geschehen. Man legt den Patienten auf eine durchaus glatte, horizontale, feste Unterlage und richtet zunächst das Becken desselben gerade. Zu dem Zweck lässt man den gesunden Schenkel beliebig stark gekrümmt von einem Gehülften halten, ergreift selbst den kranken und stellt ihn soweit in Beugung, bis jede Lordose der Lendenwirbelsäule verschwunden ist, bis also der ganze Rücken flach der Unterlage aufliegt. Hierauf führt man ihn noch so weit in Abduction resp. Adduction, bis die beiden Spinae anteriores sich vollständig in einer Horizontalen befinden, so dass also auch jede Skoliose und seitliche Beckensenkung gehoben ist. Jetzt lässt man den Patienten den gesunden Schenkel kräftig ausstrecken, um dem Becken durch die Spannung des Lig. ileofemorale die richtige Neigung zu geben, und begibt sich nun langsam mit dem kranken Schenkel ebenfalls abwärts, indem man genau die Wirbelsäule beobachtet. Sobald man den Winkel

überschreiten will, in welchem der Schenkel fixirt ist, hebt sich die Wirbelsäule sogleich vom Lager ab. Aehnlich wird der Ab- oder Adductionswinkel durch Beobachtung der beiden Spinae sup. anteriores bestimmt.

Man kann aber auch direct die Grade der Winkelstellungen messen. Zu diesem Zwecke eignen sich besondere Instrumente, wie sie von Gutsch, Lorenz und Hübscher angegeben worden sind. Diese Instrumente entheben uns der misslichen Nothwendigkeit, die Winkelstellung des Femur nach dem Augenmaasse beiläufig abzuschätzen, und verdienen daher eine möglichste Verbreitung.

Hat man nun die Winkelstellung des Schenkels bestimmt, so handelt es sich darum, festzustellen, ob die Steifigkeit des Gelenkes auf Contractur oder Ankylose beruht. Kann der auf dem Rücken liegende Patient ohne Spur einer Beckenverschiebung noch Bewegungen mit seinem Bein ausführen, so liegt natürlich eine Contractur vor. Schwierig ist dagegen die Entscheidung, wenn nur minimale Beweglichkeit vorhanden ist; dann ist eine Mitbewegung des Beckens sehr schwer auszuschliessen. Ausserordentlich genaue Fixation des Beckens und ganz exacte Beobachtung, ob die Wirbelsäule sich bei Ausführung kurzer passiver Bewegungen nicht im geringsten verschiebt, können hier die Entscheidung bringen.

Bei den auf rheumatischer und infectiöser Basis entstandenen Steifigkeiten wird man in der Regel eine wirkliche Ankylose finden. Bei den eigentlichen coxitischen Deformitäten wird man dagegen sehr häufig finden, dass geringe passive Bewegungen im Gelenke möglich sind. Selbst nach ausgebreiteten Eiterungen, bei dem Bestehen zahlreicher Fisteln, ja selbst bei völliger Zerstörung des Gelenkes und spontaner Luxation kann man in solchen Fällen meist noch passive, ja manchmal sogar geringe active Bewegungen des Gelenkes nach der Richtung einer Vermehrung der Contracturstellung nachweisen. Vollständiges Fehlen activer Muskelspannung bei solchen Bewegungsversuchen deutet dagegen, wie schon früher hervorgehoben wurde, das Vorhandensein einer Ankylose an. Blossé „federnde Bewegungen“ sind mit grosser Vorsicht zu deuten, denn das Federn kann in dem elastischen Femur geschehen und eine Gelenkbewegung vortäuschen. Ob die Ankylose eine straffe fibröse oder knöcherne ist, das können wir selbst in der Narkose nicht entscheiden, denn in beiden Fällen folgt das Becken jeder Bewegung des Schenkels.

Bei der Behandlung der Hüftgelenkscontracturen spielt zunächst die Prophylaxis eine Hauptrolle. Wir müssen bei allen Entzündungen des Gelenkes, die zu Contracturen führen können, die Entstehung der Contracturen vermeiden, indem wir der Extremität die Stellung geben, bei welcher durch eine etwa eintretende, unvermeidbare Ankylose des Gelenkes die wenigsten functionellen Störungen entstehen. Diese Stellung ist eine leicht flectirte und abducirte. Wir stellen das Hüftgelenk deshalb in leichte Flexion, weil bei eintretender Ankylose eine leichte Flexion das Sitzen ermöglicht, in leichte Abduction aber deshalb, weil bei einer solchen etwa eingetretene Verkürzungen am leichtesten durch Beckensenkung ausgeglichen werden können.

Für die Behandlung der ausgebildeten Contracturen gelten folgende

Grundsätze. Hat man bei der Untersuchung der Hüftdeformität noch Beweglichkeit des Gelenkes constatiren können, so kann die Heilung der Contractur vermittelt der permanenten Gewichtsextension erreicht werden. Ausserordentlich zweckmässig ist hierbei die Verwendung eines von Phelps herrührenden Rahmens, den ich in seiner Anwendung zuerst in den Hamburger Krankenhäusern bei Schede und Kummell sah. Mittelst dieses Rahmens macht man, eine typische coxitische Contractur vorausgesetzt, zunächst die Extension in der Richtung der falschen Stellung des Beines und geht dann durch Niedrigerstellen eines Querbalkens allmählig aus der Beuge- in die Streckstellung und durch Verschiebung einer Rolle nach aussen hin aus der Adductions- in die Abductionsstellung über. Selbstverständlich ist dabei die Anwendung eines Gegenzuges und die Fixation des Beckens vermittelt eines breiten Gurtes auf der Unterlage erforderlich.

Will man die Patienten nicht im Bette halten, so kann man die Correction der Verkrümmung auch in orthopädischen Apparaten erstreben.

So kann man Beugecontracturen mittelst der Stillmann'schen Sectorenschienen bekämpfen, welche in einen Becken und Oberschenkel umfassenden Gypsverband einbezogen werden. Andere Autoren verwenden die Schraube ohne Ende, so Ullrich und Müller in ihrem Apparat zur Streckung des Hüftgelenkes. Bigg benützte eine gebogene Feder, Bertsch den elastischen Zug, den er je an einem vom Beckengurt und der Oberschenkelschiene abgehenden, winkelförmigen Hebelarm anbrachte. Auch die Hossing'schen Schienenhülsenapparate dienen in Verbindung mit fest sitzenden Beckengürteln und elastischen Zügen trefflich zur Correction von Hüftdeformitäten. Zur Behandlung von Adductionscontracturen hat sich mir die Busch'sche Sperrmaschine sehr gut bewährt. In anderer Weise kann man die Adductionscontractur dadurch beseitigen, dass man an der Streckeschiene des kranken Beines einen Hebelarm anbringt, welcher sich gegen den absteigenden Schambeinast der gesunden Seite anstemmt.

Mit den angegebenen Apparaten kommt man aber doch nur sehr langsam zum Ziel. Es ist viel rationeller, die Contracturen auszugleichen, bevor man die Apparate anlegt. Jedenfalls rathen wir die präliminare Correction der falschen Stellungen unbedingt an bei der Behandlung coxitischer Contracturen. Man kann bei solchen, wie gesagt, durch Anwendung der Heftpflastergewichtsextension gute Resultate erreichen, aber doch auch nur in verhältnissmässig langer Zeit und bei Bettlage des Patienten. Rascher und für den Patienten zugleich bequemer kommt man zum Ziel durch Anwendung des Gypsverbandes.

Es stehen sich hier nun zwei Methoden gegenüber, das *Redressement forcé*, das schon früher von Berend, Dieffenbach und Langenbeck und neuerdings wieder von Kirmisson und Calot empfohlen wurde, und das schonendere Verfahren von Dollinger, mir und Lorenz.

Zur Ausführung des *Redressement forcé* wird der Patient tief chloroformirt. Dann wird das Becken fixirt. Es sind zu diesem Zwecke besondere Fixationsapparate für das Becken, so z. B. von Bauer und Terillon angegeben worden. Dieselben sind aber unnöthig, wenn man das von Gersuny empfohlene Verfahren der Beckenfixation befolgt. Dieses gestaltet sich folgendermaassen: Der Patient nimmt die Rückenlage ein.

Ein Assistent ergreift das gesunde Bein und beugt es so weit im Hüft- und Kniegelenk, dass der Oberschenkel beinahe die Bauchwand berührt. Ein zweiter Assistent ergreift das Becken in der Gegend der Spin. ant. sup. der kranken Seite und drückt es fest gegen die Unterlage an. So ist das Becken absolut fest fixirt. Der Operateur fasst nun das kranke Bein und gibt demselben durch Beugung, Streckung, Ab- und Adduction, auch wohl durch Rollung die Stellung, welche es haben soll. Das Maass der Kraft, welche er an dem langen Hebelarm des Oberschenkels ausüben darf, muss der Festigkeit der Knochen des Patienten Rechnung tragen, da sonst leicht unliebsame Fracturen eintreten könnten. Geschähe die Fractur allerdings sicher im Schenkelhals, wie dies Rossander, Tillaux, Volkmann u. A. beobachteten, so wäre sie von Vortheil, da man dann das Bein leicht in die gewünschte Stellung überführen kann. Hat der Operateur das Maass der auf einmal zu erreichenden Streckung erschöpft, so wird das gewonnene Resultat in einem Gypsverband fixirt.

Fig. 104.



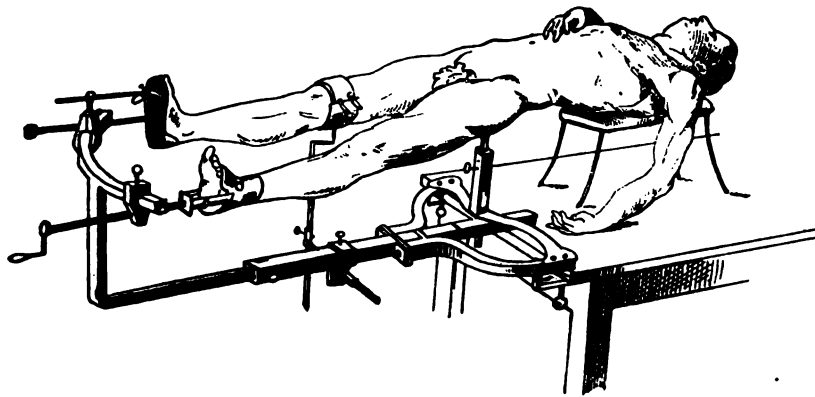

Hüftredressement nach Lorenz.

Das geschilderte Verfahren ist keineswegs ein harmloses, denn gerade nach solchen Redressements von Hüftverkrümmungen hat man das Auftreten acuter Miliartuberculosen oder acute Vereiterungen des Hüftgelenks beobachtet. Das Redressement forcé ist daher jedenfalls so lange nicht vorzunehmen, als noch bestehende Fisteln auf die noch nicht vollendete Ausheilung des primären Erkrankungsprocesses hinweisen.

Bei coxitischen Contracturen rathe ich überhaupt von jedem forcirten Redressionsverfahren ab, denn durch solche bruske Bewegungen wird der tuberculöse Process sicher nur schädlich beeinflusst. Nur für völlig ausgeheilte Coxitiden kleinerer Kinder, bei denen die Coxitis ohne Eiterung verlaufen, bei denen aber trotzdem eine pathologische Luxation des Femur zu Stande gekommen ist, halte ich eine Art von Redressement forcé erlaubt, die darin besteht, dass man durch starke Extension in der falschen Stellung des Gliedes den Schenkelkopf, soweit er noch vorhanden ist, an der schiefen Ebene der vergrößerten Pfanne möglichst in sein ursprüngliches Niveau hinunterzieht. Ich führte diese Art der Redression nicht in Narkose und gewaltsam aus, sondern in Etappen.

Neuerdings hat nun Lorenz dieses Verfahren unter dem Namen

des „instrumentellen, combinirten Hüftredressements“ bedeutend vervollkommenet und für die Behandlung der Hüftcontracturen überhaupt verwerthbar gemacht. Das Princip des Vorgehens von Lorenz besteht darin, dass er auf einem sinnreich erdachten „Hüftredresseur“ das kurze Bein herunterzieht, das lange Bein aber gleichzeitig hinaufschiebt. Die beistehende Abbildung erläutert das Verfahren wohl ohne weiteres (Fig. 104). Spannen sich die Weichtheile, namentlich die Adductorencoullisse, die von der Spina ilei ant. herabziehenden Muskeln stark an, so werden sie auf dem Apparat ausgiebig subcutan durchschnitten. Macht eine stärkere Beugecontractur Schwierigkeiten, so kann man zunächst einmal diese Beugecontractur in der Art beseitigen, wie es auch die Abbildung am besten erläutert (Fig. 105). Die Fixation des erstrebten Resultates geschieht ebenfalls auf dem Apparat in leichtester Weise durch den Gypsverband. Der Apparat ist daher als ein wesentlicher technischer Fortschritt sehr zu empfehlen.

Fig. 105.



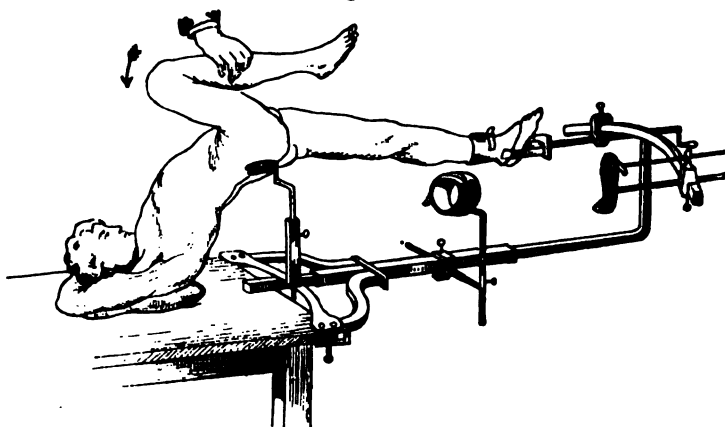

Hüftredressement nach Lorenz.

Ebenfalls recht praktisch ist das schon früher beschriebene Verfahren von Dollinger.

Die geschilderten Verfahren sind unbedingt die einfachsten und doch wirksamsten. Der Gypsverband hat nur den Nachtheil der Unbequemlichkeit für den Patienten. Wo man es daher möglich machen kann, ist es des öfteren zu empfehlen, die Correctur der Deformität mit Zuhülfenahme von Schienenhülsenapparaten zu erstreben. Diese haben den Vorzug, dass sie die Brust nicht einengen und das Kniegelenk und Fussgelenk des Patienten nicht fixiren.

Die Art und Weise, wie ich diese Schienenhülsenapparate zur Beseitigung der Hüftcontracturen verwende, ist folgende: Flexionscontracturen beseitigt man einfach mit Hülfe eines Sectors, Abductionscontracturen mit Hülfe eines an der Aussenseite des Apparates angebrachten festen Stahlstabes, der dem Apparat zuerst dicht anliegt und dann mittelst einer Schraube von diesem abgedrängt wird, so dass also das Bein in Adductionsstellung hineinkommt (Fig. 106 und 107). Umgekehrt biegt man bei Adductionscontracturen den festen Stahlstab



von der Schiene ab und zieht nun mittelst einer starken Schraube Schiene mitsamt dem Bein gegen den Stahlstab heran. Sowohl die Adductions- als die Abductionsvorrichtung haben sich mir in zahlreichen Fällen auf das beste bewährt.

Alle die bisher erwähnten Maassnahmen führen nur dann zum Ziel, wenn man es nur mit Contracturen, nicht aber wenn man es mit festen Ankylosen zu thun hat. In diesen Fällen helfen uns nur operative Maassnahmen.

Von diesen ist zunächst zu erwähnen die Osteoklase, auf die

Fig. 106.



Fig. 107.



Hoffa's Abductions- und Adductionsapparat.

man angesichts der oben erwähnten zufälligen Fracturen des Schenkelhalses kam, die man gelegentlich beim Redressement forcé beobachtete. Mit den vervollkommenen Instrumenten von Robin gelingt es auch wohl, die Fractur an der gewünschten Stelle zu erzielen, doch liegen bis jetzt noch keine ausreichenden Erfahrungen über diese Methode vor. Nach der These von Agut ist die Osteoklasie bei Hüftdeformitäten bisher 18mal ausgeführt worden, und zwar 2mal mit schlechtem, 2mal mit einigermaassen befriedigendem und 14mal mit gutem Erfolge.

Ungleich viel häufiger ist die Osteotomie am oberen Ende des Femur zur Beseitigung der Hüftverkrümmungen ausgeführt worden.

Wir wollen kurz die Geschichte dieser blutigen Operationen verfolgen. Schon im Jahre 1826 hatte Rhea Barton als der erste die lineäre Durchsägung des Femur in einer Linie von der Mitte des grossen Trochanters zur Basis des Schenkelhalses ausgeführt. Ihm folgten mit ähnlichen Operationen Kearny Rodgers (1830), Maisonneuve (1847) und A. Mayer (1852). v. Langenbeck lehrte dann, die Operation subcutan auszuführen (1854). Sayre führte darauf die bogenförmige Resection aus der Continuität des intertrochanteren Theiles des Femur ein (1862), ohne gerade viele Nachfolger zu finden. Mehr Anklang fand Adams mit seiner Operation der subcutanen Durchsägung des Schenkelhalses (1871). Diese Operation ist anatomisch gewiss richtig, da sie in der nächsten Nähe des Hindernisses selbst angreift und an sich keine Verkürzung der Extremität setzt. Sie hat dagegen den Nachtheil, dass das Redressement nach derselben vielfach nur sehr schwer gelingt, und ist ausserdem deshalb bei den so häufigen coxitischen Contracturen nicht anwendbar, weil bei solchen überhaupt kein Schenkelhals mehr vorhanden ist. Adams verliess deshalb seine Operation später selbst, um für dieselbe das 1872 von Gant veröffentlichte Verfahren der subcutanen Durchsägung des Femur unterhalb des Trochanters zu empfehlen. Diese Operation, die Osteotomia subtrochanterica, ist dann fast zur Alleinherrscherin geworden, seitdem sie durch v. Volkmann technisch bedeutend vervollkommenet worden war (1873, 1880, 1885). v. Volkmann gab das subcutane Verfahren, als unter dem Schutze der Aseptik unnöthig, auf, führte vielmehr einen ausgiebigen Längsschnitt an der hinteren äusseren Seite der Trochantergegend aus, um, wie es sich fast immer als nöthig erwies, einen Knochenkeil aus dem Femur herauszunehmen (Osteotomia subtrochanterica cuneiformis). Die grobe Säge wurde dabei principiell durch den scharfen Meissel ersetzt.

Die Osteotomia subtrochanterica cuneiformis erlaubt nach v. Volkmann eine vollständige Correctur der Stellung und damit die Beseitigung der durch Beckenhebung bedingten Verkürzung. Indem man die Ausheilung in Abductionsstellung erfolgen lässt, kann man dann auch noch die Wachsthumsvverkürzung, sowie die infolge einer etwa vorhandenen Luxation bestehende Verkürzung ausgleichen. Demnach bieten schwere Adductionscontracturen stark verkürzter Glieder die vornehmlichste Indication zur Operation. Die Operation selbst setzt allerdings wieder für sich eine Verkürzung, indem oft Keile von  $2\frac{1}{2}$  cm Höhe entfernt werden müssen, um die Correction der Deformität zu erreichen. Noch einen anderen Nachtheil hat aber die Operation. Sie führt die Beuge-Adductionsstellung in eine Streckstellung des Hüftgelenkes über und behindert, wie wir früher gesehen haben, damit die Selbstheilung des Patienten.

Weiterhin empfahl dann v. Volkmann für völlige Ankylosen des Gelenkes die sog. Meisselresection, um ein bewegliches Gelenk zu erzielen. Die Operationsmethode ist kurz folgende: An der äusseren, äusseren Seite des Gelenkes wird ein Längsschnitt angelegt, wie zur Resection nach v. Langenbeck. Hierauf wird der Oberarm etwa 3 cm unterhalb der Spitze des Trochanter major durchgesägt. Das obere Ende des Femur wird hierauf abgerundet und zurückgezogen, so dass der Querschnitt nicht breiter bleibt, als der eines normalen Femur in seiner Mitte. Sodann wird durch Herausmeisseln des Knochens eine neue, grosse und möglichst tiefe Pfanne gebildet. Der Knochen so viel weggenommen werden, dass zwischen dem Femurende und der Pfanne hinreichender Spielraum

übrig bleibt. Während der Nachbehandlung wendet man kräftige Gewichtsextension an, theils um das orthopädische Resultat zu verbessern, da unmittelbar nach der Operation die Deformität nicht gänzlich beseitigt werden kann, weil man oberhalb des kleinen Trochanter operirt, theils um einer Ankylose vorzubeugen. Aus demselben Grunde sind frühzeitige passive Bewegungen und Fortsetzung der Extensionsbehandlung unter sorgfältiger Ueberwachung über Jahr und Tag angezeigt.

Die Indication zur orthopädischen Meisselresection des ankylo-tischen Hüftgelenkes wurde von v. Volkmann im Laufe der Jahre theilweise modificirt. Eine unerlässliche Vorbedingung für dieselbe ist, dass sich die Extremität in einem leidlichen Zustande befindet, dass dieselbe nicht allzusehr verkürzt ist, dass keine Narben an der Operationsstelle vorhanden und die Muskeln noch leistungsfähig sind. Im Allgemeinen wurde daher die Meisselresection vorwiegend bei den auf rheumatischer und infectiöser Basis entstandenen, knöchernen Ankylosen ausgeführt.

Den bisher aufgezählten Operationsmethoden hat die neuere Zeit noch einige andere hinzugefügt. Zunächst führte Lorenz die offene Durchschneidung aller verkürzten Weichtheile als vorbereitenden Act für die Osteotomie ein und zeigte, dass es nach Ausschaltung des von den Weichtheilen gesetzten Widerstandes möglich ist, das Redressement durch lineäre Osteotomie ganz nahe dem Scheitel des winklig ankylo-tischen Gelenkes zu erreichen. Das Ideal, um Verkürzungen zu vermeiden, wie sie nach den anderen Osteotomiemethoden in der Regel eintreten, ist es, die Ankylose dort zu trennen, wo der Femur mit dem Becken verwachsen ist. Man soll also möglichst eine Osteotomia pelvitrochanterica machen. Lorenz hat in letzter Zeit die offenen Durchschneidungen der contracten Weichtheile wieder zu Gunsten der subcutanen Methode verlassen. Die Lorenz'sche Operation gestaltet sich also etwa folgendermaassen: Durch einen kleinen vom Trochanter major nach oben verlaufenden Längsschnitt wird die Synostose freigelegt und mit einem breiten Meissel linear durchtrennt. Dann werden die contracten Adductoren und Flexoren durchschnitten, worauf die Correctur der Deformität gelingt. Das Bein wird in abducirter Stellung für 5—6 Wochen in einem Gyps-Gehverband fixirt und nunmehr eine sorgfältige gymnastische Nachbehandlung geübt, um womöglich eine functionstüchtige Pseudarthrose zu erzielen. Oefters gelingt es, eine solche zu erhalten; in anderen Fällen entstehen aber leider auch bei sorgfältigster Nachbehandlung wieder Ankylosen.

Um neben der Correction der Deformität gleichzeitig auch eine Verlängerung des Beines zu erzielen, habe ich gleichzeitig mit Terrier, Hennequin, Landerer und Lauenstein die Osteotomia subtrochanterica obliqua empfohlen. Man macht zunächst die subcutane Durchschneidung der contracten Weichtheile, durchmeisselt dann den Femur schief von aussen und unten nach innen und oben, extendirt nun kräftig mittelst einer Schraube und erreicht so, dass sich die beiden Fragmente im Sinne einer Verlängerung des Femur gegen einander verschieben. Ist die gewünschte Verlängerung des Beines erzielt, so wird zunächst ohne Drainage ein aseptischer Gazeverband und darüber ein Gyps-Gehverband angelegt, der 5 Wochen liegen bleibt.

Dann wird energisch Massage und Gymnastik getübt. Ich habe so wiederholt ausser der Correction der Deformität Verlängerungen des Beines um 4 und 5 cm erreicht.

In den Fällen, in welchen neben der Gelenksteifigkeit noch Fisteln vorhanden sind, und in denen der Schenkelkopf eventuell pathologisch auf das Darmbein luxirt ist, tritt die eigentliche Resection des Schenkelkopfes in ihr Recht. Ich habe in mehreren solchen Fällen den pathologisch luxirten Schenkelkopf ruhig an seiner falschen Stelle gelassen und ihn schräg durchgesägt, so dass ein Theil desselben auf dem Darmbein zurückblieb. Dann habe ich den kranken, entarteten, oberen Theil des Femur bis unter den Trochanter entfernt. Nach Anlegung eines Extensionsverbandes ist zwischen dem oberen Ende des Oberschenkels und dem zurückgebliebenen Reste des Schenkelkopfes eine Pseudarthrose entstanden, und so ist ein bewegliches Gelenk resultirt, während die Deformität völlig ausgeglichen ist und auch die vorher sehr hochgradige Verkürzung nur mehr 3 cm beträgt.

Ein solches Vorgehen ist natürlich nur dann möglich, wenn der Schenkelkopf noch erhalten ist. Vielfach findet man aber nach Eröffnung der Kapsel nur noch Reste des Schenkelkopfes und des Schenkelhalses. Dann durchsägt oder durchmeisselt man den Oberschenkel unterhalb des Trochanters, hebt die Reste von Schenkelkopf und -hals heraus, extirpirt alle krankhaft veränderten Kapseltheile, macht die Pfanne frei und sauber und verfährt nun in der Nachbehandlung wie bei der v. Volkmann'schen Meisselresection. Natürlich ist die einfache Resection viel leichter auszuführen als die Meisselresection. —

Wir haben noch einige Worte hinzuzufügen über die Behandlung der doppelseitigen Hüftgelenksankylosen. Dieselbe kann selbstverständlich nur eine operative sein. Vier Möglichkeiten kommen hier in Frage. Studensky und Maas machten auf beiden Seiten bei doppelseitigen Abductionsankylosen die Meisselresection, um beiderseits bewegliche Gelenke zu erzielen. Ich habe die beiden Patienten von Maas 5 Jahre nach der Operation wieder untersucht. Der eine Patient, der vor der Operation genau das Bild der doppelseitigen Abductionsankylose aufwies, wie es oben abgebildet ist, zeigt jetzt das Bild einer doppelseitigen Hüftverrenkung, und in der That ist auch der Gang des Patienten genau so wie bei dieser Deformität. Beide Gelenke sind frei beweglich. Der Patient kann sich demzufolge bequem setzen, wie er überhaupt mit dem Erfolge der Operation sehr zufrieden ist. Genau den gleichen, guten Befund zeigte der andere Patient, dessen Femurköpfe wegen einer doppelseitigen Hüftgelenksankylose beiderseitig resecirt worden waren. v. Volkmann, Lücke, v. Bruns, Billroth, Mordhorst u. A. machten die doppelseitige Osteotomia subtrochanterica. Dabei bleibt aber für den Patienten die Schwierigkeit des Sitzens. v. Volkmann und König haben deshalb empfohlen, auf der einen Seite die Meisselresection, auf der anderen die Osteotomia subtrochanterica auszuführen. So bekommt der Patient auf der einen Seite ein bewegliches Gelenk und ist damit ungleich besser daran als mit zwei steifen Beinen. Nach den bisher vorliegenden Resultaten müssen wir diesen Operationsvorschlag v. Volkmann's und König's für weniger zweckmässig halten als den von

ensky und Maas, um so mehr, als bei der Operation von Volkmann und König die orthopädische Nachbehandlung noch hindurch fortzusetzen ist, soll das Endresultat ein wirklich brauchbares sein. Namentlich an der Seite, an der man ein bewegliches zu erzielen will, muss man durch Combination der permanenten Extension mit portativen Apparaten und einer systematischen Massage gegen die knöcherne Wiedervereinigung der Gelenke ankämpfen.

Zu der gleichen Ansicht wie wir gelangte bei einer statistischen Untersuchung über die Endresultate der doppelseitigen Hüftresectionen Sarrasin. Von 16 Fällen erforderte einer eine Nachoperation eines Recidivs; 4mal erfolgte Ausheilung mit einseitiger Ankylose; 11mal bildeten sich beiderseits ausgiebig bewegliche, feste Gelenke.

Lorenz schlägt neuerdings vor, auf beiden Seiten die Osteopelvitrochanterica auszuführen, um dann nach der Osteotomie beiderseits functionsfähige Pseudarthrosen zu erzielen. Ob dies möglich ist, muss erst die Erfahrung lehren.

#### Literatur.

Hoffa, Lehrbuch der orthop. Chir. 3. Aufl. Stuttgart 1898. — Lorenz, Orthopädie der Hüftgelenke. Wien 1889. — Hoffa, Die Behandlung der nach abgelaufener Coxitis zurückgebliebenen Deformitäten. Sammlung klin. Vortr. N. F., Nr. 166, 1896. — Im Uebrigen findet sich die Literatur bei Roosmanit, Zur operativen Behandlung der schweren Formen von Contracturen und Ankylosen im Hüftgelenk. — A. Blenke, Ein Beitrag zur Lehre der Contracturen und Ankylosen im Hüftgelenk. Zeitschr. f. orthopäd. Chir. Bd. 6, Heft 2, 1899. — Rodard, Traité pratique de Chir. orthop. Paris 1892. — Wahneau, Die Behandlung der Knie- und Hüftgelenkcontracturen. Jahrb. d. k. k. Staatskrankenenanstalten 2. Jahrg. 1890. — Sarrasin, Die doppelseitige Hüftgelenkresection. Jahrb. d. k. k. Staatskrankenenanstalten 2. Jahrg. 1890.

#### Capitel 5.

##### Die paralytischen Deformitäten des Hüftgelenkes.

Nach überstandener spinaler Kinderlähmung finden wir auch das Hüftgelenk gelegentlich ein paralytisches Schlottergelenk, welches durch Lähmung sämtlicher das Hüftgelenk umgebenden Muskeln entstanden ist. v. Volkmann hat die Schlaffheit des Hüftgelenkes sehr prägnant beschrieben. „Dieselbe führt nicht selten zu einer Streckung durch allmälige Dehnung der vorderen Kapselwand. Auch in diese das stärkste Band des menschlichen Körpers, das Ligamentum Bertini, eingewebt ist, so gibt sie doch allmählich nach, die Kranken die volle Körperlast fortwährend darauf einwirken lassen. Dies thun sie, indem sie das Becken, anstatt es zu tragen, von hinten überfallen lassen, als es eben dieses Band gestattet. Es kommt dann die Gegend der Symphysis ossium pubis stark vorwölben und die Ausbiegung der Lendenwirbelsäule nach vorn vergrößert. Namentlich jüngere Kinder bekommen dadurch eine einigermaßen ähnliche Haltung, wie bei angeborenen Luxationen des Hüftgelenkes.“ Wir haben schon früher auseinandergesetzt, wie man in solchen Fällen die Differentialdiagnose stellen kann.

Auch paralytische Contracturen kommen, wenn auch selten, am Hüftgelenk vor. Sie finden sich namentlich bei verwahrlosten

er selbst bei den Extremen des Normalen nicht unter 25 Grad en und nicht über 54 Grad steigen. Ein vergrösserter Rich- kel bedeutet eine Abductionsstellung des Oberschenkels bei lung der Gelenkflächen zu einander, also Coxa valga, während einerte oder gar negativ gewordene Winkel eine entsprechende asstellung, also Coxa vara, bedeutet (Fig. 102 und 109). Die ion dieses Winkels ist auch deshalb von Wichtigkeit, weil ine Grösse ganz gleichgültig ist, ob die Coxa vara durch eine it des Schenkelkopfes oder des Schenkelhalses bedingt ist, und gleichgültig, an welcher Stelle des Schenkelhalses bis zur ergehend hin die Richtungsveränderung ihren Sitz hat. a vara in diesem anatomischen Sinne kann die Folge ganz enartiger Vorgänge sein. Diejenige Form, welcher praktisch te Bedeutung zukommt, und welche ein typisches Krankheits- tellt, ist die Coxa vara adolescentium, welche wir unserer Dar- zu Grunde legen wollen, während wir die anderen Formen im an dieselbe kurz aufzählen werden.

#### a) Coxa vara adolescentium.

Coxa vara adolescentium ist, wie schon der Name sagt, vor- Erkrankung des Pubertätsalters, doch haben neuere Be- gezeigt, dass sie auch schon im zarten Kindesalter be- Sie entsteht meist ganz allmählig ohne bedeutendere werden, so dass erst die bestehende Deformität mit den in Functionsstörungen des Hüftgelenkes die Aufmerk- len auf die Erkrankung lenkt. Bisweilen jedoch zeitig schmerzhaft Zustände im Bereiche des den Verdacht auf eine entzündliche Affection der weitere Verlauf der Erkrankung resp. eine ge Diagnose ermöglicht. Bisweilen schliesst Verlauf, an ein zufällig die erkrankte Hüfte erzhafte Stadium der Erkrankung an. matische Entstehung des Leidens wahr- der sogar zu der Fehldiagnose „Luxatio mit Rücksicht auf die Beurtheilung ung sein kann (Borchard). Häufig stand hochgradiger Schmerzhaftig- unter entsprechender Behandlung tekzugehen pflegt. Man kann stellen zu den Erscheinungen (Kocher, Borchard, Bayer). beim Gehen und mässiges. stärker werdendes Hinken. chanter major im Mittel und meist auch etwas besserem Umfang des soll gegen die ge- Muskulatur der die der gesunden zwischen dem



Kindern, die Monate lang im Bett zusammengekauert lagen oder nur auf dem Boden umherrutschten. Es handelt sich in der Regel um Flexionscontracturen, und wir führen diese deshalb an dieser Stelle und nicht bei den Contracturen des Hüftgelenkes an, weil sich aus diesen paralytischen Contracturen im weiteren Verlaufe die paralytischen Luxationen des Hüftgelenkes zu entwickeln pflegen.

Wie die paralytischen Contracturen selten sind, so ist dies auch mit den paralytischen Luxationen der Fall. Wir kennen dieselben namentlich durch die Arbeiten von Verneuil, Reclus und Karewski.

Die paralytischen Luxationen des Hüftgelenkes sind schöne Belege für die Richtigkeit der antagonistisch-mechanischen Theorie Seeligmüller's über die Entstehung der paralytischen Deformitäten. Wir finden die paralytischen Luxationen des Hüftgelenkes nämlich nur dann bestehen, wenn bestimmte Muskelgruppen des Hüftgelenkes gelähmt, ihre Antagonisten dagegen functionstüchtig sind. Wenn die Abductoren und Rotatoren des Oberschenkels functionsunfähig, die Adductoren dagegen gesund sind, so kommt es zur paralytischen Verrenkung des Hüftgelenkes auf das Darmbein, zu der *Luxatio iliaca femoris paralytica*. Die Verhältnisse liegen dann folgendermaassen: Infolge des Zuges der intacten Adductoren, welchem die gelähmten Muskeln keinen Widerstand leisten, kommt es erst zur Adductionscontractur und im weiteren Verlauf zu einer Ausweitung der hinteren Kapselwand. Kommt jetzt die Belastung des Beckens hinzu, so muss diese den Schenkelkopf nach hinten und oben gegen das Darmbein hin treiben, und damit kommt dann die Luxation zu Stande.

Umgekehrt wird die paralytische Luxation des Schenkelkopfes nach vorn unter das Schambein — die *Luxatio femoris paralytica infrapubica* — dann zu Stande kommen, wenn die Kraft der Rotatoren und Abductoren die der Adductoren überwiegt.

Reclus und Karewski beobachteten das Entstehen der paralytischen Luxation aus der vorhergehenden Contracturstellung, während die Kranken im Bette lagen.

Die Symptome der paralytischen Luxationen sind sehr ausgesprochen. In der Regel finden sich gleichzeitig noch andere paralytische Deformitäten an dem nämlichen Beine.

Die paralytische Luxation auf das Darmbein zeigt folgendes Bild: Das luxirte Bein ist kürzer als das andere. Der Trochanter major des luxirten Beines liegt hoch, 6—7—9 cm über der Roser-Nélaton'schen Linie. Die Gegend der Hüftgelenkspfanne ist leer. Den Femurkopf fühlt man bei Rotationsbewegungen tief in den atrophischen Glutäen. Die betreffende Beckenhälfte ist atrophisch. Die Adductoren reagieren auf den elektrischen Strom in der Regel besser als die anderen Oberschenkelmuskeln. Das Bein kann dabei in der Adductionsstellung fixirt sein, so dass die spontane Abduction und Aussenrotation unmöglich ist (Reclus).

Bei der paralytischen Luxation nach vorn steht das Bein flectirt, abducirt und nach aussen rotirt. Die Beweglichkeit ist in der Richtung der Extension und Adduction vermindert. Der abgewichene Gelenkopf ist neben dem absteigenden Schambeinaste zu fühlen, der Trochanter unter den Glutäen versteckt.

Eine Reposition der paralytischen Luxationen älteren Bestandes ist selbst in Narkose unmöglich.

Was die Therapie der genannten paralytischen Deformitäten betrifft, so verwende ich mit Vortheil beim paralytischen Schlottergelenk der Hüfte und zur Ausgleichung, eventuell zur Verhütung paralytischer Contracturen die in Fig. 43 abgebildete und dort beschriebene Stützvorrichtung für die Extremität und den Rumpf.

Beim Vorhandensein paralytischer Luxationen kann nur die von Karewski ausgebildete Operationsmethode empfohlen werden, die dieser Autor bei der Luxatio paralytica infrapubica bisher schon 4mal mit vollem Erfolg ausgeführt hat. Unter allen Cautelen der Asepsis legt Karewski das Gelenk mit dem vorderen Längsschnitt frei. Die contracturirten Muskeln, Tensor fasciae latae, Rectus cruris, Vastus externus, eventuell auch Theile des Ileopectineus, werden quer durchgeschnitten, das Gelenk eröffnet, das verkürzte Lig. ileofemorale durchtrennt, die Glutäen, der Obturator internus und externus und der Pyriiformis vom Trochanter abgehebelt. Alsdann kann man, eine Luxation nach vorn vorausgesetzt, mit einer kräftigen Adductionsbewegung den abgewichenen Schenkelkopf in die Pfanne reponiren. Bei sehr lange bestandener Luxation kann die Pfanne für den Schenkelkopf zu klein geworden sein. Man muss dieselbe dann mit dem Meissel erweitern. Während nun das Bein stark adducirt gehalten wird, vernäht man die durchtrennten Muskeln über dem Gelenk möglichst fest und legt immer in adducirter Stellung einen antiseptischen und einen Gypsverband an.

Karewski erreichte stets ungestörte Wundheilung. 3 Wochen nach der Operation begann er mit passiven Bewegungen. Nach 6 Wochen konnten die Patienten in ihren Maschinen umhergehen, und zwar besser und andauernder wie vorher, besonders auch ohne fremde Unterstützung. In 3 Fällen ist die Stützmaschine sogar ganz unnöthig geworden. Die Operation ist also gewiss der Nachahmung würdig.

#### Literatur.

Karewski, Die chirurgischen Krankheiten des Kindesalters. 1894.

#### Capitel 6.

#### Coxa vara.

Während die Varus- resp. Valgusdeformitäten der übrigen grossen Körpergelenke die Aufmerksamkeit der Chirurgen schon längst auf sich gezogen und in zahlreichen speciellen und allgemeinen Abhandlungen ihre entsprechende Würdigung erfahren hatten, war das Hüftgelenk in dieser Hinsicht so gut wie gar nicht studirt worden, bis durch die grundlegenden Arbeiten von E. Müller (1888) und Hofmeister aus der v. Bruns'schen Klinik und von Kocher der Bann gebrochen wurde, und sich nunmehr eine grosse Zahl von Bearbeitern für dieses Stiefkind der chirurgischen Pathologie interessirte. Es stellte sich auch alsbald heraus, dass die Deformität schon vor E. Müller's Arbeit einzelnen Autoren bekannt gewesen und von ihnen beschrieben worden ist (Wernher, Roser, Zeiss, Richardson, Fiorani, Monks, Keetly), wenn man auch nach einem deutlich von anderen Affectionen abgrenzbaren Krank-

heitsbild in allen diesen älteren Publicationen vergeblich suchen w. Meistens wurde die Deformität nur als eine pathologische Rarität beschrieben. Alles dies änderte sich, nachdem E. Müller seine ersten F veröffentlichte, und nachdem Hofmeister an der Hand eines umfangreichen Materials der v. Bruns'schen Klinik nachgewiesen hatte, dass Deformität keineswegs eine so seltene sei, und dass ihr in different diagnostischer und praktischer Hinsicht eine besondere Bedeutung kommt. Gleichzeitig beschrieb Kocher eine besondere Species Deformität, für welche nach seiner Ansicht der Name *Coxa vara* als zutreffend war, und deren Zusammenhang mit der Berufsbeschäftigung gewisser ländlicher Arbeiter er in überzeugender Weise darzulegen vermochte. Während nun Kocher die Analogie für eine *Coxa vara* *Pes varus* sucht und dementsprechend eine Verbindung von Adduct

Fig. 108.



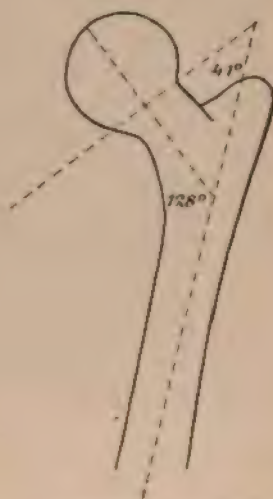

Fig. 109.



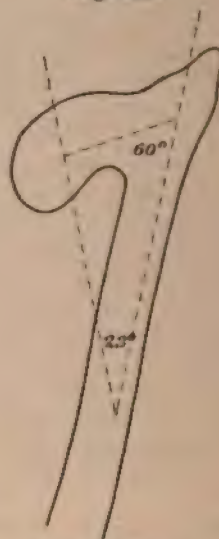

Bestimmung des Richtungswinkels. (Nach Alsberg.)

Auswärtsrotation und Hyperextension im Hüftgelenk als eigentliche Varstellung des Hüftgelenkes ansieht, halten Müller, Hofmeister u. nur die Adductionsverbiegung des proximalen Femurendes für charakteristisch und suchen die Analogie in den übrigen grossen und kleinen Gelenken der Extremitäten (*Genu valgum* und *varum*, *Cubitus valgus* et

In neuester Zeit hat mein Assistent Alsberg versucht, den griff der Varusstellung des Hüftgelenkes noch genauer zu präzisieren und auf dieselben Normen zurückzuführen, die für das Knie- resp. Ellbogengelenk gelten. Er geht von der Mittelstellung des Hüftgelenkes aus, bei welcher eine durch die Basis der überknorpelten Schenkelkopffläche gelegte gerade Linie annähernd parallel der äusseren Pfannapertur verläuft. Diese Gerade bildet mit der Längsachse des Oberschenkelschaftes einen Winkel, welcher in der Norm durchschnittlich 41 Grad beträgt, und den wir als Richtungswinkel bezeichnen wollen. Dieser Winkel ist ziemlich grossen individuellen Schwankungen unterworfen.



dürfte aber selbst bei den Extremen des Normalen nicht unter 25 Grad herabgehen und nicht über 54 Grad steigen. Ein vergrößerter Richtungswinkel bedeutet eine Abductionsstellung des Oberschenkels bei Mittelstellung der Gelenkflächen zu einander, also Coxa valga, während der verkleinerte oder gar negativ gewordene Winkel eine entsprechende Adductionsstellung, also Coxa vara, bedeutet (Fig. 102 und 109). Die Construction dieses Winkels ist auch deshalb von Wichtigkeit, weil es für seine Grösse ganz gleichgültig ist, ob die Coxa vara durch eine Deformität des Schenkelkopfes oder des Schenkelhalses bedingt ist, und ebenfalls gleichgültig, an welcher Stelle des Schenkelhalses bis zur Trochantergegend hin die Richtungsveränderung ihren Sitz hat.

Coxa vara in diesem anatomischen Sinne kann die Folge ganz verschiedenartiger Vorgänge sein. Diejenige Form, welcher praktisch die grösste Bedeutung zukommt, und welche ein typisches Krankheitsbild darstellt, ist die Coxa vara adolescentium, welche wir unserer Darstellung zu Grunde legen wollen, während wir die anderen Formen im Anschluss an dieselbe kurz aufzählen werden.

#### a) Coxa vara adolescentium.

Die Coxa vara adolescentium ist, wie schon der Name sagt, vorzüglich eine Erkrankung des Pubertätsalters, doch haben neuere Beobachtungen gezeigt, dass sie auch schon im zarten Kindesalter beginnen kann. Sie entsteht meist ganz allmählig ohne bedeutendere subjective Beschwerden, so dass erst die bestehende Deformität mit den daraus resultirenden Functionsstörungen des Hüftgelenkes die Aufmerksamkeit des Patienten auf die Erkrankung lenkt. Bisweilen jedoch treten schon relativ frühzeitig schmerzhaft Zustände im Bereiche des Gelenkes auf, die zunächst den Verdacht auf eine entzündliche Affection aufkommen lassen, bis der weitere Verlauf der Erkrankung resp. eine Röntgenaufnahme die richtige Diagnose ermöglicht. Bisweilen schliesst sich, bei anfangs latentem Verlauf, an ein zufällig die erkrankte Hüfte treffendes Trauma ein schmerzhaftes Stadium der Erkrankung an, welches den Patienten eine traumatische Entstehung des Leidens wahrscheinlich macht, ein Umstand, der sogar zu der Fehldiagnose „Luxatio coxae“ führen konnte, und der mit Rücksicht auf die Beurtheilung Unfallverletzter von grosser Bedeutung sein kann (Borchard). Häufig aber stellt sich auch spontan ein Zustand hochgradiger Schmerzhaftigkeit, ein *acutes Stadium*, ein, das unter entsprechender Behandlung oder auch wohl von selbst wieder zurückzugehen pflegt. Man kann dieses schmerzhaft Stadium in Parallele stellen zu den Erscheinungen des sogenannten entzündlichen Plattfusses (Kocher, Borchard, Bayer). Gewöhnlich besteht leichte Ermüdbarkeit beim Gehen und mässiges, mit dem Fortschreiten der Deformität immer stärker werdendes Hinken.

Objectiv findet man die Spitze des Trochanter major im Mittel um 2–3 cm über die Roser-Nélaton'sche Linie und meist auch etwas nach hinten verschoben. Die Distanz zwischen äusserem Umfang des Trochanter major und der Mittellinie des Körpers soll gegen die gesunde Seite bisweilen vergrössert sein (Maydl). Die Muskulatur der Gesässgegend und des Oberschenkels ist schwächer als die der gesunden Seite. Charakteristisch ist eine tiefe Furche, die sich zwischen dem

hervorragenden Trochanter major und der Gesässmuskulatur befindet. Bei hochgradigen Fällen fühlt man in der Gelenkgegend einen knochenharten Vorsprung, der den nach voru luxirten Gelenkkopf vortäuschen kann, thatsächlich aber dem deformirten Halse angehört. Sonst besteht keinerlei Schwellung der Gelenkgegend. Die Bewegungen sind in den durch die Deformirung des proximalen Femurendes bedingten Grenzen frei und schmerzlos ausführbar. Das erkrankte Bein liegt adducirt oder parallel der Längsachse des Körpers. In jedem Falle aber ist die Abductionsfähigkeit vermindert, während die Adduction in weitestem Umfang möglich ist.

Diese Varusdeformität combinirt sich am häufigsten mit einer Auswärtsrotation bei beschränkter Einwärtsrollung und mit Streck-

Fig. 110.



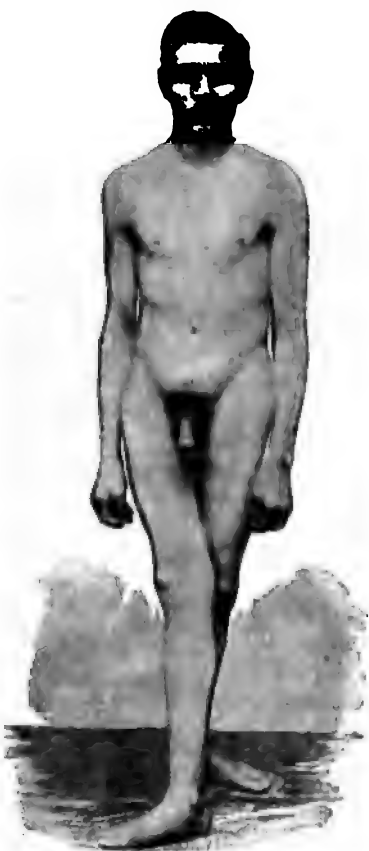

Coxa vara. (Nach Kocher.)

stellung des Gelenkes bei beschränkter Flexion im Hüftgelenk (Kocher's typische Coxa vara; Fig. 110). Die Varusstellung kann aber auch sowohl mit Flexion, als auch mit Einwärtsrotation im Hüftgelenk verbunden sein (Hofmeister, Nasse). Tritt die Affection, wie es gar nicht selten geschieht, doppelseitig auf, so besteht meist eine beträchtliche Lordose und ein charakteristischer Gang, der an die spastische Spinalparalyse oder auch bisweilen an die congenitale Hüftluxation erinnert. Erstere Gangart ist die Folge der Adductionsstellung und Auswärtsrotation der Beine, welche die Patienten zwingt, das eine Bein beim Gehen unter Hebung der entsprechenden Beckenseite im Bogen um das andere herumzuführen und vor demselben niederzusetzen (Kocher, Hofmeister), während die Aehnlichkeit mit dem Gang bei angeborener Hüftverrenkung bedingt wird durch die ähnlichen Muskulaturverhältnisse, welche durch das Hinaufrücken des Trochanters gegeben werden. Die ganze am Trochanter major inserirende Muskulatur wird hierdurch in ihren abducirenden Componenten erheblich geschwächt. Eine Folge dieser abnormen Verhältnisse ist es auch, dass derartige Fälle das früher beschriebene Trendelenburg'sche Symptom der congenitalen Hüftluxationen zeigen, d. h. dass beim Stehen auf dem erkrankten

Bein das Becken nach der anderen Seite herunterfällt, da die Abductoren des Oberschenkels nicht im Stande sind, das Becken im Horizontalstand zu erhalten. Bezüglich der Längendifferenzen der Beine wäre noch zu bemerken, dass, von der Spina anterior sup. bis zum



Malleolus externus gemessen, eine Verkürzung des erkrankten Beines besteht, während eine solche, von der Spitze des Trochanter bis zum Malleolus gemessen, nicht zu constatiren ist. In Fällen von einseitiger Coxa vara tritt als eine Folge dieser Verkürzung und der dadurch bedingten Beckensenkung eine statische Skoliose in die Erscheinung. Beugt man in Rückenlage des Patienten das kranke Bein im Hüft- und Kniegelenk, so kreuzt der Unterschenkel der kranken Seite das gesunde Bein. Hofmeister und Kocher machten darauf aufmerksam, dass die mit Coxa vara adolescentium behafteten Patienten vielfach einen groben Knochenbau zeigen, und dass häufig eine livide Färbung der Hände und Füße besteht, ebenso wie es Mikulicz für die Patienten mit Genu valgum adolescentium zuerst beschrieben hat.

Während über eine einheitliche Affection des Knochengewebes, welche man der Coxa vara adolescentium zu Grunde legen könnte, eine Einigung unter den verschiedenen Autoren bis jetzt nicht hat erzielt werden können, sind die gröberen anatomischen Verhältnisse durch eine Reihe ausgezeichnete Resectionspräparate (Müller, Hoffa, Kocher, Nasse, Maydl), sowie durch Röntgenbilder (Hofmeister) aufs Genaueste studirt worden. Es hat sich in dieser Hinsicht herausgestellt, dass eine grosse Mannigfaltigkeit in der Form und dem eigentlichen Sitz der Richtungsänderung besteht. Während in einer Anzahl von Fällen nur eine einfache Abbiegung im Verlaufe des Schenkelhalses, resp. eine wirkliche Verkleinerung des Schenkelhalsneigungswinkels besteht (Müller, Hofmeister, Hoffa), ist bei anderen Präparaten der eigentliche Neigungswinkel gar nicht verkleinert, vielmehr ist der wirkliche Sitz der Deformität in der Epiphysenlinie des Kopfes (Kocher, Hofmeister, Nasse). Die Deformität kann eine reine Adductionsverbiegung sein (Müller), sie kann sich aber auch mit einer einfachen Rückwärtsbiegung (Hoffa), einer einfachen Vorwärtsbiegung (Hofmeister, Nasse), oder Rückwärtsbiegung und Torsion um die Längsachse des Schenkelhalses (Kocher) verbinden.

Die Abbildung des Präparates, welches ich durch subtrochantere Resection gewann und welches J. Schulz beschrieben hat, möge zur Erläuterung der Verhältnisse dienen. Es zeigt in seiner Ansicht von vorn (Fig. 111) und von oben (Fig. 112) auf den ersten Blick die bedeutende Verbiegung des Schenkelhalses nach unten und hinten. Derselbe verläuft an dem Präparat von oben und aussen nach unten und innen, anstatt wie normal von unten und aussen nach oben und innen zu ziehen. Während der normale Schenkelhalswinkel im Mittel nach Mikulicz etwa 125 bis 126 Grad, nach Lauenstein im Mittel sogar 126–129 Grad beträgt, beträgt derselbe in unserem Falle nicht mehr als 60 Grad. Der Richtungswinkel im obigen Sinne beträgt, schätzungsweise an der ergänzten Abbildung gemessen, — 7 Grad, während er normal + 41 Grad betragen sollte.

Die ganze Form des Gelenkkopfes und sein Verhältniss zum Schenkelhals ist dabei verändert. Der Schenkelkopf, welcher normalerweise etwa zwei Drittel einer Kugel ausmacht, beträgt an unserem Präparat kaum die Hälfte einer solchen, und dabei steht er mit seiner unteren Hälfte gar nicht mehr in Verbindung mit dem Schenkelhalse, sondern liegt vielmehr mit derselben dem Trochanter minor auf. Die Verdrehung des Gelenkkopfes ist häufig eine so hochgradige, dass bei einer normalen Mittelstellung der



Gelenkflächen von Pfanne und Kopf eine aus anatomischen Rücksichten undenkbar Adductionsstellung des Oberschenkels zu Stande kommen würde. Der Kopf verlässt infolge dessen mit einem mehr oder weniger grossen Theil seiner überknorpelten Oberfläche die Pfanne, es tritt eine compensierende Subluxation ein (Alsberg). Andererseits findet bisweilen als Ersatz für die verloren gegangene Articulationsfläche eine Fortsetzung des Knorpelüberzuges auf die proximalen Theile des Schenkelhalses statt. Ein weiteres bemerkenswerthes Verhalten findet sich in dem pilzhutförmigen Ueberwuchern des Schenkelkopfes über den Kopf, ein Zustand, der auch auf den Röntgenbildern sehr häufig deutlich hervortritt, und aus dem Hofmeister den Rückschluss macht, dass die Knorpelfuge zwischen Hals

Fig. 111.

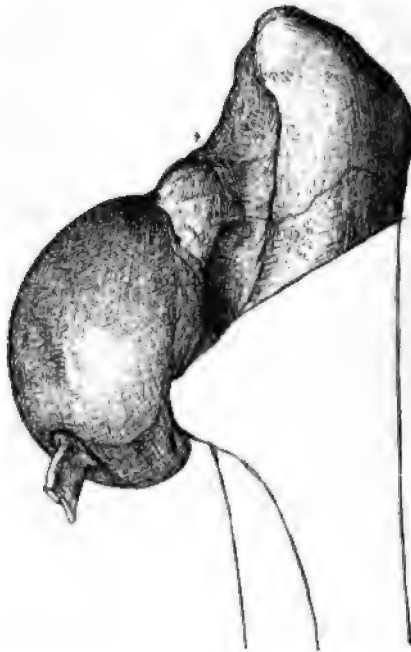

Fig. 112.



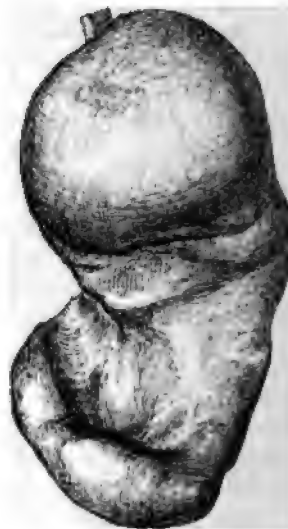

Coxa vara. (Präparat von Hoffa.)

und Kopf der eigentliche Sitz der Erkrankung sei. Während nun die Form des Schenkelhalses im Einzelnen von Fall zu Fall beträchtlich variiert, hat sich als gemeinsames Characteristicum die Einrollung und Verkürzung des unteren Schenkelhalsrandes ergeben, die dazu führen kann, dass Kopf und Trochanter minor sich direct berühren (vergl. die Abbildung unseres Präparates Fig. 111 und 112).

Der Knorpelüberzug des Gelenkkopfes ist meist intact, bisweilen aber auch an wenigen Stellen usurirt. Finden sich eburnirte Stellen und Schliffflächen, so dürfte der Fall mit Sicherheit der Arthritis deformans zuzurechnen sein. Die Knochensubstanz wird von einzelnen Beobachtern als leichter eindrückbar, von anderen als abnorm hart bezeichnet. Interessant ist die Veränderung der Strukturverhältnisse am oberen Femurende.

Eine grosse Unsicherheit besteht zur Zeit noch über die eigentliche Art der Knochenaffection, welche der Coxa vara adolescentium zu Grunde liegt. Während Müller, Hofmeister, Lauenstein und viele Andere eine localisirte Spätrachitis annehmen zu müssen glauben, hält sich Kocher für berechtigt, auf Grund genauer mikroskopischer Analysen eine besondere Form juveniler Osteomalacie als Ursache der Affection anzusprechen zu dürfen. Thatsächlich ist auch für die Annahme einer Spätrachitis ein wirklicher Beweis bis jetzt noch nicht erbracht worden. Meistens hat man diese Annahme durch einen Analogieschluss auf Mikulicz's Theorie von der Entstehung des Genu valgum adolescentium vertheidigt. Kirmisson und Charpentier glauben, dass es sich in den meisten Fällen um eine Arthritis deformans coxae handle, und scheinen geneigt zu sein, die Existenz einer besonderen Coxa vara adolescentium zu leugnen. Küster spricht die Vermuthung aus, dass es sich um das Resultat einer Ostitis fibrosa handle. Whitman glaubt, dass es sich nur um die excessive Steigerung eines normalen Vorgangs handle, da ja stets gegen Ende des Kindesalters eine Verkleinerung des Schenkelhalsneigungswinkels statthabe. Ich glaube, dass wir es bei der Coxa vara adolescentium überhaupt nicht mit einer einheitlichen Affection zu thun haben, sondern dass eine Anzahl der verschiedenartigen Krankheitsprocesse, wie wir sie eben genannt haben, bei Einwirkung derselben äusseren Schädlichkeiten eine Deformirung des proximalen Femurendes im Sinne der Coxa vara herbeiführen können.

Bezüglich dieser äusseren Schädlichkeiten kann es nun keinem Zweifel unterliegen, dass die Körperlast selbst die Deformirung herbeiführt, dass es sich also in diesem Sinne um eine statische Deformität handelt. Kocher hat für diejenigen Fälle, für welche er den Namen Coxa vara allein für zutreffend hält, nachgewiesen, dass eine andauernde Stellung mit gespreizten und stark auswärts rotirten Beinen besonders geeignet ist, bei abnorm nachgiebigem Knochen eine dreifache Deformität zu erzeugen, nämlich eine Abbiegung des Schenkelhalses nach unten, nach hinten und eine Torsion um die Längsachse. Ist ein Individuum gezwungen, längere Zeit in dieser Stellung zu verharren, so schaltet es die active Muskelkraft aus und überlässt die Fixation des Gelenkes den Bändern und knöchernen Hemmungen. Es hängt also im vorliegenden Fall das Körpergewicht vorwiegend an den vorderen Partien der Kapsel und dem Lig. Bertini. Da diese schädigende Stellung bei gewissen landwirthschaftlichen Arbeitern, besonders den Käsern, eine häufig vorkommende ist, nennt Kocher die Coxa vara adolescentium direct eine Berufskrankheit des Wachstumsalters. Nun hat sich freilich bei der Vermehrung des Beobachtungsmaterials herausgestellt, dass die Erkrankung bei den verschiedensten Berufsarten vorkommen kann, und dass sich nicht in allen Fällen eine derartige schädigende Beinstellung nachweisen lässt. Sicher aber ist, dass für eine relativ grosse Zahl der Fälle eine fehlerhafte Belastung die schädigende Veranlassung darbietet, wie wir es ja auch beim Genu valgum der Bäcker und Schriftsetzer, sowie beim Plattfuss der Kellner mit Bestimmtheit annehmen können.

Neuerdings wurde von Sudeck der Versuch unternommen, die Coxa vara adolescentium als einen Ausdruck der Insufficienz des ge-

samnten Zugbogensystems zu erklären. Erklärlich ist es, dass bei einer Erkrankung der Knochensubstanz, die das Zugbogenlamellensystem bildet, dieses schon der normalen Beanspruchung erliegen kann; die Insuffizienz kann aber auch durch eine abnorm hohe Beanspruchung bei normalem Verhalten des Knochens verursacht sein. Wie wir bereits oben sahen, ist die Annahme einer Spätrachitis zu Unrecht bestehend. Das einzige ungünstige Moment, das man der Beschaffenheit des Knochens selbst etwa anrechnen könnte, wäre eine mangelhafte Ausbildung, sozusagen ein unsolider Bau des Knochens, der durch allzu rasches Wachstum erklärt wäre und auf eine Stufe mit der, fast immer beobachteten, mangelhaften Ausbildung der Muskulatur und Störungen im Gefässsystem (blaue Hände und Füße) zu stellen wäre. Sudeck versucht demnach, die Coxa vara adolescentium als reine Belastungsdeformität zu erklären.

Die Diagnose der Coxa vara adolescentium ist in der Regel leicht zu stellen, wenn man Anamnese und localen Befund genau vergleicht. Immerhin gibt es Fälle, in denen eine genaue Präcisierung der Diagnose erst durch das Röntgenbild zu ermöglichen ist. Hofmeister hat mit Recht darauf aufmerksam gemacht, dass bei Aufnahme solcher Röntgenbilder leicht Fehlerquellen entstehen können, und dass, um sicher Auskunft zu erhalten, die Röhre genau senkrecht, etwa 60 cm über dem auf dem Bauche liegenden Patienten stehen und das betreffende Bein nach innen rotirt oder wenigstens ganz gerade stehen muss.

In differentialdiagnostischer Hinsicht müssen zunächst alle diejenigen Formen der Coxa vara ausgeschlossen werden, die infolge der später noch aufzuführenden Erkrankungen (Rachitis, Osteomalacie, Ostitis fibrosa, Osteomyelitis, Tuberculose, Arthritis deformans, traumatische Epiphysenlösungen) auftreten. Die Unterscheidung kann oft recht schwierig sein. Die rein rachitische Form wird documentirt durch die Anwesenheit weiterer rachitischer Veränderungen des Skeletes. Für die Arthritis deformans glaubt Maydl ein differentialdiagnostisches Zeichen in dem Umfang der beiden Beckenhälften, über dem prominenten Trochanter gemessen, zu haben. Bei Arthritis deformans soll der Umfang der erkrankten Beckenhälfte, resp. die Distanz zwischen äusserer Begrenzung des Trochanter major und Mittellinie des Körpers, kleiner sein als das entsprechende Maass der gesunden Seite, während bei der Coxa vara das umgekehrte Verhältniss Platz greift. Sehr schwierig kann die Unterscheidung gegen coxitische Deformitäten sein, besonders wenn es sich um eine ohne Eiterung verlaufende Hüftgelenksentzündung mit Verbiegung des Schenkelhalses handelt. Nur eine ganz genaue Anamnese, Berücksichtigung des gesammten Körperzustandes und eventuell das Röntgenbild kann die Diagnose sichern. Gegen Verwechselung mit angeborener oder erworbener Luxation schützt die Anamnese und die Constatirung, dass der Schenkelkopf sich in der Pfanne befindet und dass das Centrum der Gelenkbewegungen recht deutlich der Pfanne entspricht: eine Unterscheidung gegen Fractura colli femoris resp. Epiphysenlösung kann nur in Frage kommen, wenn die Erscheinungen der Coxa vara sich an ein zufälliges Trauma anschliessen. Whitman und Sprengel haben ge-

zeigt, dass derartige Traumen oft nur ganz geringfügiger Natur zu sein brauchen, und dass das Trauma schon viele Jahre vor der Consultation des Arztes stattgehabt haben kann.

Ist man in der Lage, die Diagnose frühzeitig zu stellen, so kann man hoffen, durch eine Behandlung mittelst Ruhe, permanenter Extension, Massage, sowie kräftigender Diät und eventueller Darreichung knochenbildender Substanzen den ganzen Process zur völligen Heilung zu bringen. In der Regel wird man freilich erst die Diagnose stellen, wenn bereits eine erheblichere Deformität des proximalen Femurendes vorhanden ist. Auch dann wird man zunächst mit den obenerwähnten Heilfactoren auszukommen suchen und wird auch in der Regel ein zufriedenstellendes Resultat erreichen, wenn auch die Deformität selbst bestehen bleibt.

Die schmerzhaften Zustände, welche durch die abnorme Inanspruchnahme der Bänder und Muskeln entstehen, und welche in Parallele zu stellen sind mit dem sogenannten entzündlichen Plattfuss, schwinden fast stets auf Behandlung mit Extension und Massage, so dass Patienten, welche wegen ihrer erheblichen Schmerzen selbst zur Operation drängen, nach wenigen Wochen völlig schmerzfrei und in ihrer Function bedeutend gebessert entlassen werden können. Bayer will sogar beobachtet haben, dass eine bestehende Verkürzung durch die Extensionsbehandlung verringert worden sei. Ich lege ferner grossen Werth auf die gymnastische Behandlung, indem ich besonders die Abductions-muskulatur durch active und passive Bewegungen kräftigen und die Patienten fleissig an den entsprechenden Krukenberg'schen Pendel-apparaten üben lasse.

Ist die Deformirung des proximalen Femurendes so weit vorgeschritten, dass eine beträchtliche Störung des Gehvermögens eintritt, die auch nach dem Verschwinden der schmerzhaften Zustände unverändert bestehen bleibt, so kommen die verschiedensten operativen Maassnahmen in Frage. Man hat die einfache Tenotomie der Adductoren (Zehnder), die Tenotomie in Verbindung mit dem Brisement forc� (Vulpinus) und Osteotomien in verschiedener Richtung versucht. Kraske schlug die keilf�rmige Osteotomie des Schenkelhalses vor; B�dinger ersetzte dieselbe durch die line�re Osteotomie; Lauenstein machte den Vorschlag, innerhalb der Trochantergegend zu operiren, M�ller und Hofmeister bef�rworteten die line�re Osteotomia subtrochanterica. Ich empfehle die schiefe subtrochantere Osteotomie, die sich mir gut bew�hrt hat, w�hrend ich mit den keilf�rmigen Osteotomien im Schenkelhalse weniger zufrieden war. Auch andere Operateure (Bardenheuer, Nasse, Hofmeister) haben bei der Ausf�hrung der Operation im Schenkelhalse derartige Schwierigkeiten gefunden, dass man dieselbe erst dann vornehmen sollte, wenn man sich vorher durch das R�ntgenbild von dem Vorhandensein eines gen�gend langen Schenkelhalses �berzeugt hat, da die Hauptgefahr jedenfalls in der Er�ffnung der Gelenkkapsel liegt.

F�r die schwersten F�lle kommt schliesslich noch die Resection des Gelenkes in Frage, die f�r diese gewiss die beste Operation ist. Wenn man sieht, eine wie betr�chtliche Verbesserung des Ganges und der anderen Beschwerden in der Mehrzahl der resecirten F�lle erzielt

worden ist (Müller, Hoffa, Kocher, Maydl, Sprengel u. A.), so kann man diese Operation als eine recht segensreiche bezeichnen. In dem von mir resecurten Falle konnte ich durch die Operation die Verkürzung von 7 auf 3 cm reduciren.

Es ist selbstverständlich, dass bei allen operativen Eingriffen eine sehr grosse Bedeutung der Nachbehandlung zukommt, die nach beendigter Immobilisirung zur Hauptsache in einer systematisch durchgeführten Gymnastik und Massage zu bestehen hat.

Die Ergebnisse der bisherigen Forschungen erlauben uns heute schon ein Urtheil über die Prognose der Coxa vara. Das sogenannte acute Stadium, das die Patienten wegen der grossen Schmerzhaftigkeit bei jeglicher Bewegung in dem erkrankten Gelenke gewöhnlich an das Bett fesselt, schwindet in den meisten Fällen, jedenfalls kehrt die Arbeitsfähigkeit wieder. Die Schmerzen schwinden gänzlich oder kehren nur nach besonderen Anstrengungen wieder, schwinden aber nach stattgehabter Ruhe, so dass ein Berufswechsel in seltenen Fällen nöthig wird. Die Dauer dieses Stadiums schwankt zwischen mehreren Monaten und mehreren Jahren; nur in Ausnahmefällen bleiben zeitweilig auftretende Schmerzperioden bis in das spätere Mannesalter hinein bestehen. Bezüglich der Besserung der fehlerhaften Stellung sehen wir zunächst die Beugung, dann die Einwärtsdrehung und erst zuletzt die Abductionshemmung schwinden. Eine Schätzung darüber, wie weit eine Besserung zu erhoffen ist, erlaubt manchmal die Narkose. Aehnlich wie bei dem contracten Plattfuss entsprechen auch hier bei manchen Patienten die Gebrauchsstörungen nicht den anatomischen Veränderungen. Die in solchen Fällen infolge von Muskelspannungen auftretenden Gelenksteifigkeiten schwinden in der Narkose. Selbstverständlich müssen nutritive Muskelschrumpfung, namentlich der Adductoren, ausgeschlossen werden.

Mit dem Schwinden dieser Muskelhemmungen stellt sich die Gebrauchsfähigkeit ein. Auch eine allmälige Umformung des Knochens ist wahrscheinlich, etwa derart, dass sich eine neue Gelenkverbindung mit den in der Pfanne liegenden Halstheilen bildet, und die unthätigen Kopfabscnitte schwinden. Die Prognose der Coxa vara kann demnach als im Ganzen günstig bezeichnet werden.

#### b) Die übrigen Formen der Coxa vara.

Ausser der Coxa vara adolescentium, die wir ihrer praktischen Bedeutung wegen am ausführlichsten besprochen haben, gibt es eine ganze Anzahl anderer Krankheitsformen, die zu einer Varusdeformität des Hüftgelenkes führen können. Nachdem schon früher eine Anzahl Einzelbeobachtungen veröffentlicht worden waren, haben in neuester Zeit Charpentier, de Quervain und am ausführlichsten meine Assistenten Alsberg und Wagner alle einschlägigen Affectionen zusammengestellt.

Coxa vara kann vorkommen als angeborene Deformität (Kredel) in Verbindung mit multiplen schweren Deformitäten anderer Gelenke. Als Ursache ist intrauteriner Raummangel anzunehmen. Kirrmisson beschrieb einen Befund am Hüftgelenk ganz junger

Kinder, der äusserlich vielleicht eine ganz entfernte Aehnlichkeit mit Coxa vara hat, der aber thatsächlich auf einer zu kurzen hinteren Kapselwand beruht, die das Bein in starker Aussenrotation hält. Einen sehr zweifelhaften Fall von angeblich angeborener Coxa vara veröffentlichte Zehnder. Im Ganzen scheint es sich um ein sehr seltenes Leiden zu handeln.

Eine Deformität des oberen Femurendes im Sinne der Coxa vara ist eine häufige Begleiterscheinung der angeborenen Hüftluxation, besonders älterer Fälle. Dieselbe kann nach erfolgter Reposition als Abductionshinderniss eine praktische Bedeutung erlangen und sogar unter Umständen zu einem operativen Eingriff (subtrochantere Osteotomie) herausfordern. Dass eine derartige mit einer Hüftverrenkung verbundene Schenkelhalsverbiegung bereits im Uterus entstehen kann, beweist ein in meinem Besitz befindliches Präparat, das mein Assistent Dr. Wagner beschrieben hat.

Coxa vara rachitica ist kein seltenes Leiden, wenn es auch merkwürdigerweise lange nicht so häufig vorkommt, wie die rachitischen Deformitäten anderer Theile des Knochensystems. Bei kleinen rachitischen Kindern findet man sehr häufig eine habituelle Auswärtsrotation der Beine (Schede), ohne dass dabei die Abductionsfähigkeit beschränkt ist. Nicht selten aber findet man auch einen mehr oder weniger beträchtlichen Hochstand des Trochanter major, sowie eine beträchtliche Einschränkung der Abduction. In der Mehrzahl der Fälle handelt es sich dann um eine wirkliche Verkleinerung des Schenkelhalswinkels; bisweilen kann dieselbe aber auch vorgetäuscht werden durch eine dicht unterhalb des Trochanters sitzende Verkrümmung der Femurdiaphyse (Kirmisson). Die definitive Entscheidung bringt dann erst das Röntgenbild. Kirmisson und Charpentier haben bei der Untersuchung zahlreicher rachitischer Skelete nur selten eine beträchtliche Verkleinerung des Schenkelhalsneigungswinkels gefunden. Lauenstein fand bei demselben rachitischen Skelet auf der einen Seite den Neigungswinkel verkleinert, auf der anderen Seite stark vergrössert vor. Ueber das Verhältniss der Coxa vara adolescentium zur Rachitis lassen sich, wie bereits oben gesagt, zur Zeit bestimmte Angaben noch nicht machen. Bezüglich der Therapie der rachitischen Form kann man bei den geringeren Graden mit der Möglichkeit einer spontanen Geradestreckung rechnen, wie wir dieselbe ja auch bei anderen rachitischen Deformitäten beobachten. Im Uebrigen können neben einer gegen die Rachitis gerichteten Allgemeinbehandlung bei schweren Functionsstörungen operative Eingriffe (subtrochantere Osteotomie) in Betracht kommen, wie ich dieselbe mit befriedigendem Erfolge in einem Fall von doppelseitiger Coxa vara rachitica auszuführen Gelegenheit hatte.

Auch bei der Osteomalacie ist die Coxa vara nicht so häufig, als man a priori annehmen möchte. Wenn auch nicht zu bezweifeln ist, dass die Fälle nicht allzu selten sind, so muss doch constatirt werden, dass meines Wissens nur von Hofmeister ein klinisch genau untersuchter Fall und von Alsberg ein klinisch und anatomisch beobachteter Fall von beginnender Varusdeformität (trotz bereits hochgradig erweichten Knochengewebes) veröffentlicht worden ist. Im Uebrigen bietet die Deformität bei diesen Fällen in Anbetracht der schweren Grundaffection ein nur geringes praktisches Interesse.



Ebenso verhält es sich mit denjenigen Varusverkrümmungen, welche im Gefolge von Osteomyelitis acuta (v. Volkmann, Diesterweg, Schede und Stahl, Oberst, v. Bruns und Honsell) oder von Coxitis tuberculosa (Kocher u. A.) auftreten können. Ein von Küster beschriebener Fall von Ostitis fibrosa, bei welchem es zu einer Varusdeformität einer Hüfte gekommen war, gehört in das Gebiet der pathologischen Raritäten.

Ein sehr häufiges Vorkommniss ist die Coxa vara bei Arthritis deformans. Hier hat dieselbe insofern eine gewisse praktische Bedeutung, als ein grosser Theil der frühzeitigen Abductionshemmung sicher auf ihre Rechnung zu setzen ist. Eine gewisse Neigung zur Selbstcompensation ist bei dieser Affection dadurch gegeben, dass die Gelenkfläche bestrebt ist, sich möglichst schräg zu stellen, so dass selbst bei beträchtlich verkleinertem Schenkelhalswinkel, resp. herabgesunkenem Kopf, der Richtungswinkel nicht verkleinert erscheint, also eine wirkliche Varusstellung nicht besteht. Therapeutisch kann man diese Neigung zur Selbstcompensation dadurch ausnützen, dass man durch beständige Abductionübungen die Anbildung der Gelenkfläche im Sinne der Vergrösserung des Richtungswinkels unterstützt, während man gleichzeitig den deformirten Gelenkkopf nach unten subluxirt.

Schliesslich ist noch die sogenannte Coxa vara traumatica zu erwähnen. Es kann eine Schenkelhalsverbiegung gelegentlich die Folge einer Schenkelhalsfractur oder -infractio oder einer Epiphysenlösung sein. De Quervain berichtet über einen Fall von Coxa vara im Anschluss an Schenkelhalsbruch, der von Kocher mit gutem Erfolge reseziert wurde. Dass sich nach ausgeheiltem, aber zu früh wieder belasteter Schenkelhalsinfractio eine statische Coxa vara ausbilden kann, haben 2 Fälle von Sudeck und Alsberg gezeigt; die Abknickung kam naturgemäss an der Bruchstelle zu Stande. Bezüglich der Epiphysenlösungen wissen wir durch die Arbeiten von Whitman und Sprengel, dass dieselben durchaus nicht so selten im jugendlichen Alter vorkommen, wie bisher angenommen wurde. Eine solche Coxa vara traumatica kommt derart zu Stande, dass infolge eines oft ganz geringfügigen Traumas eine Epiphysenlösung eintritt; der Kopf wächst in defomer Stellung, unter Verlust des Epiphysenknorpels, knöchern wieder an; er rutscht unter einer Drehung nach unten, und der Hals wird nach hinten abgeknickt; infolge dessen kommt es zu einer Adductionsstellung mit Auswärtsdrehung des Beines. Der klinische Befund, wie das Röntgenbild bieten dann grosse Aehnlichkeit mit dem Bilde einer Coxa vara adolescentium. Neuerdings haben auch Kirmisson und Joachimsthal einschlägige Fälle publicirt, die ich aber nicht als Fälle von Coxa vara traumatica anerkennen kann, da man an beiden Röntgenbildern deutlich erkennt, dass der Schenkelhals schon an seiner Basis abgeknickt ist. Ich halte diese Fälle für typische Fälle von Coxa vara infantum.

Die Differentialdiagnose kann, wie die genannten Mittheilungen beweisen, recht erhebliche Schwierigkeiten bereiten oder ganz unmöglich werden, besonders wenn das Trauma schon mehrere Jahre zurückliegt. In den Fällen, wo letzteres nicht deutlich nachweisbar ist, sprechen das plötzliche Auftreten der Krankheit, das Bestehen heftiger, bald ver-

schwindender Schmerzen zu Anfang derselben, die Einseitigkeit derselben und das Fehlen sonstiger Belastungsdeformitäten für die traumatische Entstehung der vorliegenden Coxa vara. Die Gebrauchsstörungen sind oft recht erhebliche. Für die Behandlung der Coxa vara traumatica gelten die gleichen Grundsätze wie für die Coxa vara adolescentium.

#### Literatur.

Die gesamte Literatur findet sich bei *M. Wagner, Die Coxa vara. Eine zusammenfassende Betrachtung über den heutigen Stand dieser Frage. Zeitschr. f. orthopäed. Chir. Bd. 8, Stuttgart 1900.* — Ausserdem: *A. Alsberg, Anatomische und klinische Betrachtungen über Coxa vara. Zeitschr. f. orthopäed. Chir. Bd. 6, Stuttgart 1898.* — *F. Hofmeister, Zur Pathologie und Therapie der Coxa vara. Bruns' Beitr. z. Chir. Bd. 21, Heft 2.* — *R. Whitman, Further observations on coxa vara. New York med. Journ. 21. Jan. 1899.*

#### Capitel 7.

#### Erkrankungen der Schleimbeutel an der Hüfte.

Schleimbeutel finden sich sehr zahlreich in der Hüftgegend. Heineke erwähnt davon in seiner ausführlichen Monographie 14, Synnestvedt

Fig. 113.



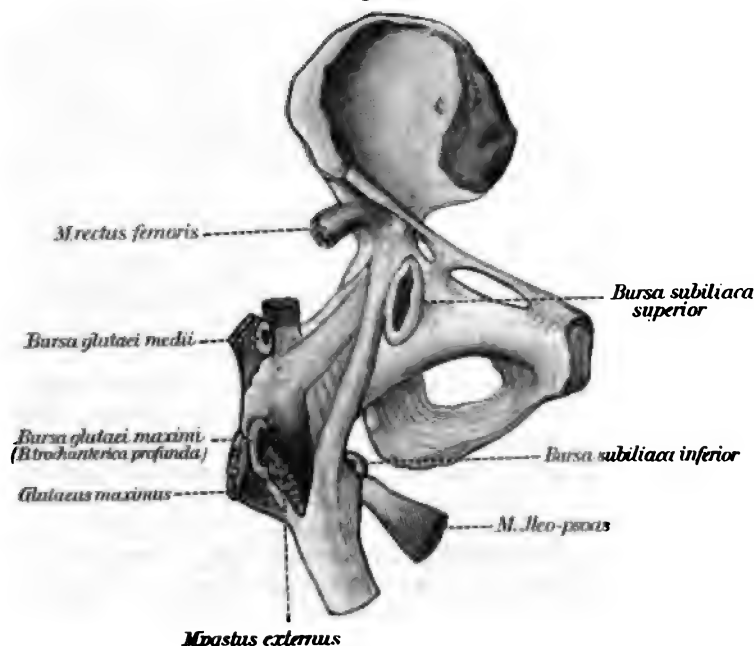

Schleimbeutel an der Hüfte.

gar 21; uns interessieren am meisten die Bursa iliaca und die Bursa trochanterica profunda.

Wir wollen zunächst in Kürze die anatomische Lage der hauptsächlichsten an der Hüfte vorkommenden Schleimbeutel beschreiben (Fig. 113). Die Bursa iliaca s. subiliaca ist beim Erwachsenen ungefähr hühnerrei-

gross und liegt unterhalb des *Musculus ileopsoas*, da wo derselbe über den knorpeligen Kamm des Beckens nach aussen und abwärts umbiegt. Sie ist unterhalb und lateralwärts vom *Tuberculum ileo-pectineum* beziehungsweise dem gleichnamigen Ligament gelegen. Wichtig ist ihr Lageverhältniss dem *Nervus cruralis* und der Hüftgelenkscapsel gegenüber. Wie der *Nervus cruralis* liegt die Bursa in der *Lacuna musculorum*, so dass jede Schwellung und Entzündung derselben schädlichen Einfluss auf den Nerven haben kann. Sie stösst ferner direct an die Hüftgelenkscapsel, mit der sie in nicht seltenen Fällen sogar communicirt. Besteht keine offene Verbindung, so ist häufig nur die Synovialmembran die Scheidewand zwischen Capsel und Schleimbeutel.

Die Bursa *trochanterica profunda* (s. *aponeurotica* s. Bursa *glutaei maximi*, s. *glutaeo-trochanterica*) trennt den *Musc. glutaeus max.* von dem Trochanter maj., da wo sich der erstere um den letzteren herumschlägt. Die Bursa ist von ziemlich ansehnlicher Grösse, einfach oder gefächert und besitzt in ihrer Synovialwand drei dünne Stellen (hinten, vorn und unten), durch welche eine eventuelle Eiterung sich weiterverbreiten kann.

Die seltener vorhandene Bursa *trochanterica subcutanea* liegt in dem Unterhautbindegewebe über dem grossen Trochanter.

Die Bursa *glutaei medii* entspricht der Lage nach dem Ansatz des *Musc. glut. med.* an der Spitze und an der äusseren Fläche des Trochanter maj. Die Bursa *glutaei minimi* liegt an der Insertion des entsprechenden Muskels an der Innenfläche der Trochanterspitze. Die Bursa *tendinis obturator. intern.* liegt da, wo der *Musc. obtur. intern.* aus dem kleinen Becken heraustretend, sich um die *Incis. ischiadica* wie um eine Rolle schlingt.

Zwischen der Sehne des *Musc. obtur. intern.* und den *Gemelli* findet man noch selten eine Bursa *vaginalis obturator. intern.*

In dem Bindegewebe über der *Spina ossis ilei ant. sup.* ist oft eine Bursa *subcutanea* gelegen.

An der hinteren Seite der Hüfte zwischen der *Spina iliac. post.* und der Fascie trifft man häufig die Bursa *iliaca posterior*.

Die Bursa *glutaeo-tuberosa* entspricht derjenigen Stelle, an welcher der *Musc. glutaeus max.* über dem *Tuber ossis ischii* vorbeigleitet.

Die übrigen an der Hüfte vorkommenden Bursae sind zu unbeständig und belanglos, als dass sie verdienten hier noch aufgezählt zu werden.

Man unterscheidet, wie an anderen Schleimbeuteln, acute und chronische, primäre und secundäre Entzündungen der Schleimbeutel an der Hüfte. Die secundären Schleimbeutelentzündungen, besonders die der Bursa *iliaca*, spielen an der Hüfte eine bedeutende Rolle; denn die Bursa als präformirte Höhle kann für die weitere Verbreitung einer Eiterung maassgebend und verhängnissvoll sein, weil oft eine offene Verbindung mit dem Hüftgelenk besteht oder durch den Krankheitsprocess eine Verbindung mit der Synovialmembran des Gelenkes hergestellt wird. So können sich also Abscesse vom Knochen oder von der Gelenkhöhle her durch den Schleimbeutel continuirlich verbreiten oder umgekehrt von anderer Seite her (*Spondylitis*, *Beckenabscess*) durch die Bursa in das Gelenk gelangen.

Von den primären Schleimbeutelaffectionen kommen acute und chronische Bursitiden mit eitrigem oder serösem Inhalt vor nach offenen Verletzungen oder Contusionen. Am häufigsten sind einfache Hygrome. Da die Bursa trochant. Gewalteinflüssen von aussen her ziemlich ausgesetzt ist, so kommen in ihr Hämatome vor.

Was die Aetiologie der verschiedenen Entzündungen der Hüftschleimbeutel betrifft, so ist meist Trauma die Ursache der Bursitis, oder die Entzündung ist fortgeleitet oder Folge einer Infektionskrankheit (Typhus, Septikämie, Gonorrhoe, Syphilis). Nach Petit ist Trauma in 57 Procent, Rheumatismus in 15 Procent, Ikterus, Erkältung und Puerperalfieber je in 2 Procent der Fälle als Ursache der Erkrankung zu beschuldigen, während in 32 Procent aller Fälle eine Ursache nicht auffindbar ist.

Die Schleimbeutelentzündung macht sich zunächst durch Schwellung und mehr oder weniger grosse Schmerzhaftigkeit bemerkbar. Die Lage der Schwellung entspricht im Allgemeinen der Lage des Schleimbeutels. Die Geschwulst kann aber so grosse Ausdehnung annehmen, dass es oft schwer ist, den Ausgangspunkt der Schwellung festzustellen. So sind z. B. Fälle von einer Geschwulst der Bursa subiliaca beobachtet, die vom Poupart'schen Bande bis zur Mitte des Oberschenkels reichte; in einem anderen Falle, bei einer Bursitis trochanterica profunda erstreckte sich der Tumor von der Synchondrosis sacro-iliaca bis nahe an die Inguinalgefässe.

Im Speciellen kann bei einer Bursitis subiliaca eine mehrfache Schwellung bestehen. So kann je eine Geschwulst z. B. auf beiden Seiten des auf den Schleimbeutel drückenden Musc. ileopsoas heraustreten, und gelingt es dann oft den Erguss von einer Höhle in die andere hineinzupressen. Meist lässt die Geschwulst Fluctuation erkennen; dies ist aber zuweilen nicht möglich, wenn die Spannung sehr stark oder die Wandung sehr dick ist. Unter diesen Umständen kann eine solide Consistenz vorgetäuscht werden. Bei forcirter Flexion des Beines ist aber dann oft dort noch Fluctuation nachzuweisen, die man sonst nicht erkennen kann. In einigen Fällen ist Transparenz vorhanden. Die Oberfläche der Geschwulst ist glatt. Im Uebrigen ist die Geschwulst, wenn es sich um ein Hygrom handelt, verschieblich und die Haut über ihr abhebbar.

Die Nähe des Nerv. cruralis macht es erklärlich, dass bei einer nur einigermaassen erheblichen Schwellung der Bursa subiliaca oft reissende, bis in das Knie ausstrahlende Schmerzen auftreten. In sehr seltenen Fällen kommt es zur Compression der Blutgefässe und deren Folgen, wie z. B. zur Venenthrombose.

Die Entzündung der Bursa subiliaca hat meist zur Folge, dass das betreffende Bein in bestimmter pathologischer Stellung fixirt gehalten wird, und zwar in der Haltung, in der der geringste Druck auf die Geschwulst und dementsprechend die geringste Schmerzhaftigkeit vorhanden ist. Das Bein stellt sich demnach meist in Flexion, Abduction und Aussenrotation, seltener in Adduction und Innenrotation. Die entsprechenden Muskeln befinden sich im Zustande der Contractur, und demgemäss sind die Bewegungen im Hüftgelenk nur sehr beschränkt möglich, erst in Narkose lassen sie sich frei ausführen. Es ist wichtig, auf die Bewegungsverhältnisse zu achten, um eine Coxitis, bei der doch gleiche Stellungsanomalien beobachtet werden, auszuschliessen. Besonders liegt es nahe, an Coxitis zu denken, wenn es sich um eine Bursitis suppurativa handelt, die mit Durchbruch oder Fisteln complicirt ist. Wir haben bei der Coxitis auf die Differentialdiagnose Rücksicht genommen und wollen hier nur erwähnen, dass vor allem die

Flexion bei einer Bursitis bei weitem nicht so ausgesprochen ist wie bei der Coxitis.

Ferner ist es wichtig, den Stand des Trochanters zur Roser-Nélaton'schen Linie festzustellen. Bei einer Bursitis besteht keine Abweichung von der Norm. Steht also der Trochanter normal, so sind, vom differentialdiagnostischen Standpunkte aus, alle diejenigen Affectionen, welche durch Höherstand des Trochanters charakterisirt sind, auszuschliessen. Das Entsprechende gilt von der Länge des Beines: bei einer Bursitis bestehen auch hierhin keine Abweichungen.

Gegen eine Verwechslung mit Echinococcus schützt Feststellung des Inhalts. Man könnte wohl noch an eine Schenkelhernie denken, aber die Lage der Geschwulst, ihre Richtung, ihr Inhalt, ihre Consistenz legen die Sachlage wohl im Allgemeinen klar.

Bei der Bursitis trochanterica profunda finden wir die Schwellung am oberen Rande des Trochanters maj. und an der Aussen-seite des Femur gelegen. Ist die Geschwulst sehr ausgedehnt, so wird zuweilen die Glutälfalte verstrichen sein; öfters findet man auch, dass der Tumor durch den auf ihn einwirkenden Muskel in zwei Partien getheilt ist.

Bei Entzündung des in Rede stehenden Schleimbeutels stellt sich das entsprechende Bein in ähnliche Position, wie wir es bei der Bursa subiliaca, bei der Coxitis gesehen haben: in Flexion, Abduction und Aussenrotation, seltener in Adduction und Innenrotation. Der Patient hat instinctiv das Bestreben, den grossen auf den entzündeten Schleimbeutel drückenden Gesässmuskel zu entspannen. Für die Differentialdiagnose mit Coxitis gilt hier betreffs der Bewegungsverhältnisse im Hüftgelenk dasselbe, was oben bei der Bursa subiliaca gesagt worden ist. Im Uebrigen ist Druck gegen die Trochantergegend bei Bursitis wie bei Coxitis schmerzhaft. Hingegen fehlt bei einer Bursitis das für Coxitis wichtige Symptom, dass Druck auf die vordere und hintere Gelenksgegend meist äusserst empfindlich ist. Die Glutälfalte kann bei der Bursitis verstrichen sein, und bei Vereiterung der Bursa entwickelt sich die entzündliche Schwellung genau in der Gegend, in welcher oft Abscesse des Hüftgelenkes an die Oberfläche treten, nämlich am hinteren Rande des Troch. maj. Auch Fistelbildungen treten oft bei beiden Affectionen an gleicher Stelle auf. Coxitiskranke gehen oft sehr ungern wegen der intensiven Schmerzen, während bei Bursitis trochanterica das Gehen selbst fast keine Schmerzen verursacht. Stoss gegen die Ferse ist bei Coxitis schmerzhaft, nicht bei Bursitis. Meist wird es ohne grosse Schwierigkeiten gelingen, die Bursitis von der Coxitis zu unterscheiden, aber es gibt auch Fälle, in denen die Unterscheidung äusserst schwer ist. Ebenso schwierig ist es oft, eine Ostitis des Trochanters sicher auszuschliessen, bei beiden besteht Schmerzhaftigkeit, Röthung und Schwellung der Trochantergegend und oft finden sich selbst beide Affectionen vor, von denen dann die eine oder die andere primär ist.

Um die Entzündungen des superficiellen trochanteren Schleimbeutels von denen des tiefliegenden zu unterscheiden, muss man nach Düvelius darauf achten, dass die vom oberflächlichen Schleimbeutel herrührende Geschwulst hart unter der Haut liegt, und dass sich ihre Lage bei Bewegungen des Beines nicht ändert, während

die von der prall gespannten Bursa trochanterica prof. herrührende Schwellung bei Beugung des Beines, wobei der Trochanter unter dem Glutaeus maximus hinweg etwas nach hinten gerückt wird, nach hinten zunimmt. Nach Berend bildet das subcutane Hygrom ein mit seinem Längsdurchmesser nach der Länge des Beines stehendes Oval, während das subaponeurotische ein viel schmäleres, längeres Ellipsoid darstellt.

Wie bei der Entzündung der Bursa subiliaca wird natürlich auch bei der Bursa trochanterica der Trochanter genau in der Roser-Nélaton'schen Linie stehen. Die Verschiebbarkeit unserer Schleimbeutelgeschwulst ist wegen ihrer anatomischen Lage beschränkt. Die Haut über ihr ist gewöhnlich verschieblich und normal, bei eitrigen Processen aber auch afficirt.

Im Allgemeinen wird ein allmäliges Wachsthum der Hygrome am Trochanter beobachtet, seltener ein rapides. Bei starker Ausdehnung der Geschwulst nach hinten ist der Nerv. ischiad. gefährdet; es sind Fälle bekannt, wo er mehr oder weniger afficirt und verdrängt war.

Von den übrigen Schleimbeuteln lässt sich wenig sagen. Es sind auch wenig Fälle von deren Entzündungen bekannt und beschrieben. Kennt man genau die anatomische Lage der Bursa, so suche man sich gegebenen Falles Fluctuation durch Entspannung der entsprechenden, auf dieselben drückenden Muskeln deutlich zu machen, achte auf die Beschaffenheit der Oberfläche, auf die Aetiologie und mache eventuell die Probepunction. Hygrome der Bursa am Tuber ischii kommen nach König besonders bei Menschen vor, welche ihre Hinterbacken durch schwere Handarbeit im Sitzen stark anstrengen. In manchen Fällen, wenn es sich darum handelt, eine Knochenaffection auszuschliessen, gibt uns das Röntgenbild genügenden Aufschluss.

Die Prognose der Schleimbeutelentzündungen als solcher ist im Ganzen eine gute zu nennen, besonders wenn man sie frühzeitig behandelt, bevor ein Nachbargelenk afficirt ist. Trotz der Radicaloperation beobachtet man zuweilen Recidive, indem an der operirten Stelle neue accidentelle Schleimbeutel entstehen, die sich wieder entzünden, wenn sie denselben Schädlichkeiten wie die früheren ausgesetzt sind.

Therapie. Zur Heilung der Hygrome genügt zunächst oft die Anwendung einer energischen Compression, die man mit Jodpinseln, Einreiben von grauer Salbe, Massage verbinden kann; ja oft kommt man schon mit Breiumschlägen oder Bleiwasserumschlägen zum Ziel. Tritt aber so die Heilung nicht ein, so ist es vorthellhaft, zuerst eine Punction auszuführen und dann erst eine starke Compression wirken zu lassen. Velpeau'sche Jodeinspritzungen, die eine adhäsive Entzündung und secundäre Verödung der Höhle zum Ziele haben, sind nach der Punction auch empfehlenswerth, ausser wenn es sich um sehr starre Wandungen oder um mehrfächerige Schleimbeutel handelt, oder wenn Verdacht besteht, dass eine Communication mit einem Gelenk vorhanden ist. Zuweilen muss man aber energischer vorgehen; man mache dann eine breite Incision oder führe die Exstirpation der ganzen Geschwulst aus, so weit es die Verwachsungen zulassen; am



besten bewährt sich dabei die stumpfe Herausschälung der ganzen Geschwulst.

Bei eitrigen Processen ist natürlich ein radicales Vorgehen sofort geboten. Sobald Fluctuation nachgewiesen werden kann, so soll man den Eiter durch Incision entleeren und den erkrankten Schleimbeutel am besten ganz entfernen. Gelingt es wegen der Adhäsionen nicht, die Wand ganz zu entfernen, so mache man mit dem scharfen Löffel eine gründliche Auskratzung. Die Wunde wird nach beendeter Operation drainirt oder tamponirt.

#### Literatur.

*Zuelzer, Deutsche Zeitschr. f. Chir. Bd. 50, 1. u. 2. Heft, 1898.*

### Capitel 8.

#### Entzündungen der Leistendrüsen.

Schwellungen der Lymphdrüsen in der Leistengegend kommen sehr häufig vor. Sind sie Begleiterscheinungen der Syphilis, so hat man es mit specifischen Bubonen zu thun, sogenannten indolenten Bubonen, die weiter keiner besonderen Therapie bedürfen. Die schmerzhaft entzündliche Schwellung der Leistendrüsen entsteht bei entzündlichen Zuständen der Geschlechtsorgane, der Inguinalgegend selbst oder der weiter peripher gelegenen Theile, bis hinab zu den Zehen. Gelangen durch Vermittelung der Lymphbahnen Entzündungsproducte in die Drüsen, so werden diese in den Zustand entzündlicher Schwellung versetzt, indem sich gleichzeitig eine grosse Schmerzhaftigkeit einstellt. Der Weg, den die entzündungserregenden Stoffe nehmen, ist nicht immer durch eine sichtbare Lymphangitis gekennzeichnet. So treten z. B. nach kleinen Hautabschürfungen an den Zehen, nach nicht aseptischer Hühneraugenoperation etc. zuweilen Bubonen auf, ohne dass vorher am Bein die charakteristischen, röthlich durchschimmernden und schmerzhaften Lymphstränge in Erscheinung getreten sind. Wenn nicht andere Momente maassgebend sind, so richtet sich die Aufmerksamkeit des Arztes nach Constatirung eines Bubo meist zuerst auf die Geschlechtstheile, um auf eine specifische Infection zu fahnden. Es kann aber auch eine primäre Balanitis infolge einer Erosion die Veranlassung zu einem Bubo geben.

Hat man die Ursache des entzündlichen oder specifischen Bubo erkannt, so hat man zunächst gegen die Infectionsquelle therapeutisch vorzugehen. Wenn aber die Befürchtung nahe liegt, dass der Bubo seinerseits wieder als Infectionsquelle für eine Weiterverbreitung dienen kann, wie nach phlegmonösen oder erysipelatösen Processen, so ist es angezeigt, zunächst diese Infectionsquelle aus dem Weg zu schaffen. Besonders denken wir hierbei an die entzündete Rosenmüller'sche Drüse, die zwischen Lig. Pouparti und horizontalem Schambeinast gelegen ist und von der aus häufig Abscesse schwerer Natur ausgehen. In solchen schweren Fällen muss man gleich energisch mit Scalpell und scharfem Löffel gegen die Drüse vorgehen, am besten sie ganz extirpiren.

Im Allgemeinen genügt es aber, weniger radical zu verfahren, und nur Ruhe, Eisbehandlung, Compression, Jodbepinselung, Einreiben grauer Salbe zu verordnen. Man wird dann sehen, dass, wenn die ursprüngliche Infectionsquelle beseitigt ist, selbst grössere, zum Theil schon erweichte Drüsenschwellungen ganz verschwinden. Ist sicher Eiter in der Drüse nachgewiesen, so kann man, um den Rückgang der Drüsenschwellung zu beschleunigen, mittelst der Aspirationsspritze die Punction des Abscesses vornehmen. Kommt man aber so nicht zum Ziele, nimmt die Schwellung nach und nach zu, betheiligen sich die periadenitischen Gewebe, röthet sich die Haut und droht der Process durchzubrechen, so wird man, wenn nur eine Drüse hauptsächlich befallen ist, einfach incidiren. Ist aber das ganze Drüsenconvolut befallen, dann wird das ganze Drüsenpacket am besten radical extirpirt, wobei man sich vor der Verletzung der grossen Gefässe hüten muss. Bleiben einzelne krankhafte Theile stehen, so könnte es leicht zu langwierigen, fistulösen Eiterungen kommen. Die Operationswunde wird nur zum Theil mit Nähten geschlossen, ein Theil, besonders der am meisten mediane, wird mit Jodoformgaze tamponirt. Nach der Total-extirpation entzündeter Leistendrüsen beobachtet man gelegentlich ein chronisches Oedem, ja zuweilen eine elephantiasisartige Anschwellung des betreffenden Beines.

Mittelst Injection von Hydrargyrum benzoicum oxydatum haben bei nichtluetischen Inguinalbubonen Welander und Spietschka sehr gute Resultate erzielt. Diese Versuche sind in der Berliner chirurgischen Klinik wiederholt und ihre Resultate von Thorn mitgetheilt. Es wird eine 1procentige Lösung injicirt, gleichgültig, ob die Abscedirung schon weit vorgeschritten ist oder nicht. Das Hydrargyrum benzoicum oxydatum hat, aus den Untersuchungen zu schliessen, die Fähigkeit, eine acute Einschmelzung der von kleinen Eiterherden durchsetzten Drüsenpartien zu erzeugen und durch Abtödtung der pathogenen Mikroorganismen den Entzündungsprocess zum Stillstand zu bringen. Thorn beobachtete bei 30 Fällen 26 gute Erfolge meist schon nach einmaliger Injection von 4—5 ccm.

Schliesslich wollen wir noch erwähnen, dass in neuerer Zeit vielfach eine von Lang angegebene Methode bei der Behandlung der Leistenbubonen Anwendung findet. Das Lang'sche Verfahren besteht darin, dass zunächst ein oder zwei kleine Einstiche gemacht werden, dann wird 1procentige Höllensteinlösung injicirt und möglichst in alle Taschen des Abscesses verstrichen. Dann wird das Secret abgelassen und ein Deckverband angelegt. Diese Manipulationen werden so lange jeden 2. Tag vorgenommen, bis die Secretion eine rein seröse geworden ist. Dann erst erfolgt die Anwendung des Druckverbandes.

#### Literatur.

*Die ausserordentlich grosse Literatur findet sich vollzählig in dem Archiv für Dermatologie und Syphilis.*

## D. Operationen an der Hüfte.

### Capitel 1.

#### Resection des Hüftgelenkes.

Die Resection des Hüftgelenkes wurde zuerst von Charles White 1769 nach Leichenversuchen empfohlen und von Anthony White 1821 zum ersten Mal am Lebenden mittelst eines oberhalb des Trochanters herziehenden Bogenschnittes ausgeführt. Diese Methode erhielt später

Fig. 114.



v. Langenbeck'scher Schnitt

Fig. 115.

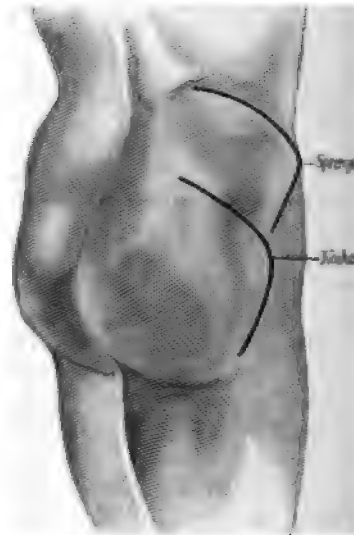

Schnitte nach Sprengel und Kocher  
zur Resection des Hüftgelenkes.

den Namen „Velpeau'sche Methode“, da sie von Velpeau aufgenommen und weiter verbreitet wurde. Jäger, Roux, Textor, Percy bildeten drei- und viereckige Lappen. Sédillot einen runden mit unterer Basis.

Die subperiostale Resection wurde besonders von v. Langenbeck ausgebildet (Fig. 114). Bei Seitenlage des Patienten und gebeugtem Hüftgelenk wird in der Richtung einer Linie, deren Verlängerung vom Trochanter major aus die Spina ilei post. des Darmbeines treffen würde, die Haut gerade über der Mitte des Trochanter major 10—12 cm lang durchgeschnitten. Dann spaltet man die Fascie, durchtrennt dann die Glutäen in der Tiefe in der Richtung der Längsachse des Schenkelhalses, löst nun mit Messer und Pincette in kurzen Zügen, während man das Bein abwechselnd nach aussen und innen rotiren lässt, alle

Muskelansätze subperiostal vom Trochanter major ab, spaltet die Kapsel, durchschneidet bei forcirter Flexion, Adduction und Innenrotation des Beines das Ligamentum teres, luxirt den Kopf und sägt ihn mit der Stichsäge ab oder meisselt ihn ab.

Die Langenbeck'sche Operationsmethode ist vielfach modificirt worden. So hat namentlich König empfohlen, die Muskelansätze am Trochanter dadurch zu erhalten, dass er von der vorderen und hinteren Trochanterfläche mittelst eines breiten Meissels zwei die Muskelansätze enthaltende Knochenscheiben abmeisselt, um diese dann, ohne das Periost durchzutrennen, nach beiden Seiten hin abzubrechen. Das zwischen den beiden Knochenlamellen stehende bleibende dreieckige Stück der Trochanter Spitze wird mit dem Meissel quer abgeschlagen.

Anstatt des typischen Langenbeck'schen Schnittes empfiehlt Kocher einen Winkel- oder Bogenschnitt (Fig. 115), der an der Basis der Hinterfläche des Trochanter major beginnend zur hinteren Trochanter Spitze aufwärts und von hier winklig abbiegend in der Richtung der Faserung des Glutaeus maximus schräg auf- und medianwärts verläuft. Auf der Aussenfläche des Trochanter major wird die Fascie des Glutaeus maximus gespalten, dadurch wird das Periost und der die Trochanter Spitze deckende Ansatz des Glutaeus medius freigelegt. Die Fasern des Glutaeus maximus werden in der Längsrichtung getrennt oder noch besser der obere Rand dieses Muskels abgetrennt und nach abwärts gezogen. Jetzt dringt man am unteren Rand des Glutaeus medius zwischen diesem Muskel und der Sehne des Musculus pyramidalis ein, löst die Sehnenansätze subperiostal vom Trochanter bis zur Linea subtrochanterica nach vorn ab, spaltet die Kapsel, löst nun subperiostal die Sehnenansätze nach hinten ab und hat so den ganzen Trochanter freigelegt. Das weitere Vorgehen ist nun identisch mit dem Langenbeck'schen Verfahren.

Tilling schneidet am vorderen Rand des Trochanter major ein, meisselt die ganze Apophyse, welche den Trochanter vorstellt, ab und verlagert sie nach hinten, löst die Kapsel vorn und stemmt den Trochanter minor auch ab, luxirt den Kopf und räumt nun das Gelenk aus.

Eine zweckmässige Schnittführung für ausgedehntere Erkrankungen, namentlich bei alter, fistulöser Eiterung, hat Sprengel angegeben, um das gesammte Hüftgelenk und die angrenzenden Partien des Beckens möglichst übersichtlich freizulegen (s. Fig. 115). Der Schnitt verläuft zunächst entlang dem hinteren Rand des Tensor fasciae, biegt dann etwa an der Spina ilei ant. sup. winklig nach hinten ab und folgt dem äusseren Rand der Crista ilei bis in die Gegend der Spina post. sup. Der Schnitt dringt am Beckenrand sofort bis auf den Knochen. Der grosse, durch den Schnitt umschriebene Hautmuskelperiostlappen wird nach hinten und unten umgeklappt und damit die ganze Hüftgelenksgegend völlig freigelegt. Nach der Knochenoperation wird der Lappen wieder angenäht und die Wunde tamponirt.

Der Sprengel'sche Schnitt bildet den Uebergang zu den Schnittführungen, welche das Gelenk von vorne her eröffnen. Bei Extensions- und Abductionsstellungen des Beines hatte schon Roser gerathen, einen vorderen Querschnitt in der Richtung des Schenkelhalses anzulegen. Hueter hat dann einen Schrägschnitt empfohlen (Fig. 116), der, in der Mitte zwischen Spina ilei ant. sup. und Trochanter be-

ginnend, am Aussenrand des Musculus sartorius nach abwärts verläuft. Man durchschneidet den Musculus vast. extern. und dringt bis auf den Knochen ein. Im unteren Winkel trifft man die Arteria circumflexa fem. ext., die geschont werden soll. Lücke und Schede verwenden dann, wenn es sich bloss um Entfernung des Schenkelkopfes nach Verletzungen handelt, den vorderen Längsschnitt (Fig. 117): dieser beginnt unterhalb und einen Finger breit nach innen von der Spina ant., geht gerade nach abwärts 10—12 cm lang, dann wird der innere Rand des Sartorius und Rectus freigelegt, die Muskeln werden nach aussen verzogen; nun dringt man stumpf bis zum äusseren Rand des Musculus ileopsoas vor; die Muskeln werden darauf nach innen verzogen und während nun das Bein flectirt, abducirt und nach aussen rotirt ist wird die Gelenkkapsel weit eröffnet, der Schenkelhals dann freigelegt

Fig. 116.



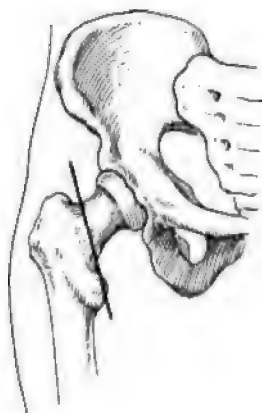

Hueter'scher Schnitt.

Fig. 117.



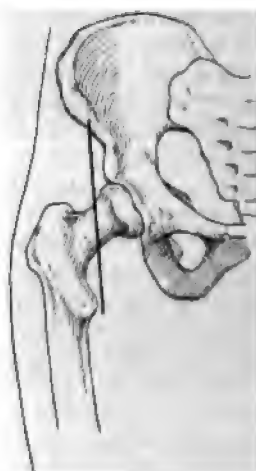

Schnitt nach Lücke und Schede.

und durchsägt. Der Limbus cartilagineus und das Ligamentum teres werden dann durchtrennt, und schliesslich wird der Schenkelkopf herausgeholt. Die Herausbeförderung des abgesägten Schenkelkopfes kann man sich mit einem von Willemer oder Löbker angegebenen, löffelartigen Elevatorium sehr erleichtern.

Ist der Schenkelkopf exstirpiert, so wird bei fungöser Erkrankung alles inficirte Gewebe ausgiebig entfernt. Die Pfanne wird mit Meissel und Hammer gründlich gesäubert. Selten wird man in die Lage kommen, nach dem Vorgehen von Bardenheuer und Schmidt die ganze Pfannengegend zu exstirpiren.

Sehr viel hat man sich über die zweckmässige Nachbehandlung nach Resectio coxae gestritten: Ich empfehle den primären Nahtverschluss mit oder ohne Drainage nicht vorzunehmen; ich sah den günstigsten Heilverlauf immer dann, wenn ich die Wunde mit Jodoformpulver ausstäubte und dieselbe mit Jodoformgaze tamponirte. Auch die secundäre Naht halte ich für überflüssig. Bei dem Nahtverschluss — besonders natürlich bei dem primären — beobachtet man zu häufig



Retentionen von Wundsecret, wodurch Schmerzhaftigkeit, Fieber und Eiterung oft noch längere Zeit bestehen bleiben. Ueber der tamponirten Wunde wird ein aseptischer Verband angelegt und dabei darauf geachtet, dass mit einer Rollcompresse die Wundränder möglichst einander genähert werden. Die Annäherung der Wundränder mittelst solcher Rollcompressen genügt, um die Heilung und Vernarbung der Wunde zu erzielen. Hat man nun einen gut sitzenden, aseptischen Verband gemacht, dann kann man den Patienten in einen Extensionsverband legen. Für empfehlenswerther halte ich es aber, einen grossen Gypsverband anzulegen, wobei das kranke Bein ebenso wie bei dem Extensionsverband in abducirter Stellung fixirt wird. Es ist dabei vortheilhaft, nicht nur das ganze kranke Bein inclusive Fuss einzugypsen, sondern auch den gesunden Oberschenkel mit in den Verband zu nehmen und dann die beiden Oberschenkel durch eine Querschienen zu verbinden, wodurch die Feststellung des Gelenkes eine recht gute ist. Zur Anlegung des Gypsverbandes bedient man sich am besten des Schede'schen Tisches, an dem man am leichtesten mittelst Schrauben eine starke Extension des erkrankten Beines ausüben kann. Hat man Grund, anzunehmen, dass der Wundverlauf ein guter ist, bestehen keine Schmerzen, kein Fieber, so lässt man den Verband 8—10 Tage ruhig liegen und wechselt ihn dann erst, indem man sich durch Ausschneiden eines grossen Fensters im Gyps Zugang zu der Wunde verschafft. Beginnt dann einigermassen die Vernarbung, so genügt es, später mit Zinkpflasterstreifen die Wunde zu bedecken.

Hat man keinen Gypsverband angelegt, so empfiehlt es sich, den Verbandwechsel nach dem Rathe König's in folgender Weise vorzunehmen: Man dreht den Patienten auf die gesunde Seite, Kopf und Schulter des Patienten bleiben auf dem Lager liegen, beide Extremitäten werden mit dem Becken schwebend gehalten, während die Trochantergegend gut gestützt wird. Ebenso empfiehlt König auch den Transport der betreffenden Kranken auszuführen, während sie auf der gesunden Seite liegen.

Ich lasse meine Patienten in ihren Gypsverbänden schon nach 2—3 Wochen aufstehen und in Gehstühlchen umhergehen. Hatte man zur Nachbehandlung die Extension ausgeübt, so empfehle ich auch nach etwa 4—5 Wochen einen gut sitzenden Gypsverband anzulegen und die Patienten in diesem herumgehen zu lassen. Ich halte das für rathsamer, als dem Patienten Taylor'sche Apparate zu verordnen, indem sich darin zu leicht eine Adductionsstellung der Extremität entwickelt.

Wir erstreben nach der Resection im Allgemeinen ein bewegliches Gelenk. Freilich soll die Beweglichkeit keine zu grosse werden, es darf sich kein Schlottergelenk entwickeln. Am wünschenswerthesten ist eine straffe, derbe Pseudarthrose, welche das obere Femurende so fest mit dem Becken verbindet, dass eine genügende Tragfähigkeit des Beines erzielt wird. Wir besitzen eine ganze Reihe von Nachuntersuchungen resecirter Hüftgelenke und ist dabei wiederholt eine verhältnissmässig recht gute Regeneration des Kopfes nach subperiostaler Resection berichtet worden, indem sich theils an der Stelle des zurückgelassenen Stückes vom Schenkelhals, theils in der Gegend des Trochanter minor Neubildungen kopfähnlicher Form, selbst mit Knorpelüberzug, gebildet haben (Küster, Israel, Sack, Schede, Ros, Ollier).

Ist nach der Operation Neigung zur Steifigkeit vorhanden, so soll



man nicht zu viel Mobilisationsversuche weiterhin vornehmen, sondern das Bein in leichter Flexion und Abduction im Hüftgelenk fixiren und ankylotisch werden lassen, denn ein in Flexion und Abduction ankylotisches Hüftgelenk ist functionell sehr gut brauchbar und demnach auch als ein erstrebenswerther Erfolg zu bezeichnen.

#### Literatur.

*Die Literatur findet sich in Lauen, Die Resectionen der Knochen und Gelenke. Deutsche Chir. Lief. 29.*

### Capitel 2.

#### Exarticulation des Hüftgelenkes.

In früherer Zeit, als es darauf ankam, wegen der Blutungsgefahr die Exarticulation des Oberschenkels so rasch als möglich vorzunehmen, übte man vorzugsweise die sogenannte Durchstechungsmethode, wie sie auch heute wohl noch in den Operationskursen an der Leiche geübt wird. Am Lebenden kommt sie nicht mehr in Betracht.

Heutzutage haben wir gelernt, die Blutungsgefahr so zu verringern, dass wir die grosse Operation mit einem minimalen Blutverlust auszuführen vermögen. Wir erwähnen zunächst die Methode von Verneuil-Rose. Beide Autoren exstirpiren den Schenkel wie einen Tumor; sie gehen schichtweise vor, indem sie bei dem successiven Einschnitten der Weichtheile alle grösseren Gefässe doppelt unterbinden und dann erst durchschneiden. Die Methode ist auch heute noch empfehlenswerth bei hoch in den Bereich des Hüftgelenkes hinaufreichenden Geschwülsten, weil man bei diesen die Weichtheile in der Regel nur zum Theil erhalten kann. Der Hautschnitt wird, wenn es irgend geht, so angelegt, dass man zuerst Arteria und Vena femoralis unterbinden kann. Man macht am besten einen vorderen Ovalärschnitt, indem man den Winkel des Schnittes etwa in die Mitte des Poupartschen Bandes legt.

Larrey empfahl, um die Blutung zu vermindern, die prophylaktische Unterbindung der Arteria und Vena femoralis. Durch die Unterbindung dieser Schenkelgefässe wird aber kein Einfluss ausgeübt auf die nicht gering zu veranschlagende Blutung aus den Aesten der Art. iliaca interna, der Art. obturatoria, der Art. glutea sup. und inf., ja selbst der Einfluss auf die Blutung aus dem vorderen Theil der Wunde ist gering, wenn die Art. profunda femoris oberhalb der Unterbindungsstelle von der Schenkelarterie abgeht.

Durch diese Ueberlegungen veranlasst, ging man zu der Unterbindung der Art. iliaca communis über, die zuerst von Büniger ausgeführt wurde. Später wurde von Davy die Compression der Art. iliaca communis mit einem in den Mastdarm eingeführten Stab empfohlen. Trendelenburg empfahl neben der Unterbindung der Art. iliaca communis noch die Digitalcompression der Vena iliaca externa vorzunehmen. Bose unterband die Art. iliaca communis, die Art. iliaca interna und die Vena iliaca externa. Die Exarticulation gelang hierauf ohne nennenswerthe Blutung. v. Eschmarch rüth in schwierigen Fällen die Art. und die Vena iliaca communis zu unterbinden.

Da nach der Unterbindung der Art. iliaca communis, namentlich aber nach Unterbindung der Art. und der Vena iliaca communis, die Gefahr einer partiellen Nekrose der zur Bedeckung des Stumpfes notwendigen grossen Weichtheillappen vorhanden ist, empfahl Schoenborn die temporäre Unterbindung der Art. iliaca communis. Mc. Burney schlug die Digitalcompression der Art. iliaca communis von einem nach innen von der Spina ilei ant. sup. aus gemachten Schnitte vor. Schliesslich liess Braun nach Unterbindung der Art. und Vena iliaca externa die Art. iliaca interna mit dem Finger comprimiren. Endlich hat man schon des öfteren bei mageren Patienten prophylaktisch die Aorta comprimirt. v. Esmarch hat dazu ein eigenes Compressorium angegeben, um den Darm nicht zu quetschen.

Hat man je nach dem gegebenen Falle in der einen oder anderen Weise die grossen Gefässe prophylaktisch unterbunden, so kann man nun je nach der vorliegenden Erkrankung am besten mittelst eines vorderen und hinteren Hautfascienlappens die Exarticulation fast blutleer vornehmen.

Das eben geschilderte Vorgehen wird man in Verwendung ziehen, wenn die Weichtheile um das Hüftgelenk herum nicht erhalten werden können. Lassen sich nun aber die Weichtheile im Bereich des Hüftgelenks erhalten, so soll dies unbedingt geschehen. Denn für die Anlage der späteren Prothese ist die Function der Muskeln im Stumpfe von grösstem Werth. In diesen Fällen macht man die Exarticulation in der Weise, dass man zunächst die hohe Amputation ausführt und dann subperiostal den Schenkelkopf auslöst (Fig. 118). Diese Methode wurde zuerst von Vetch und Ravaton ausgeführt und dann besonders von Volkmann empfohlen. Geht man in dieser Weise vor und operirt man wirklich subperiostal, so erhält man nachher einen sehr guten Stumpf, der oft so schön beweglich ist, dass man kaum glauben sollte, dass eine Exarticulation ausgeführt worden ist.

Die Operation vollzieht sich in der Weise, dass man das abzusetzende Glied durch länger dauernde Elevation und Einwickelung mit einer Gummibinde blutleer macht und dann in der Leistenfalte den Esmarch'schen Schlauch anlegt, und zwar ausnahmslos in Achter-

Fig. 118.

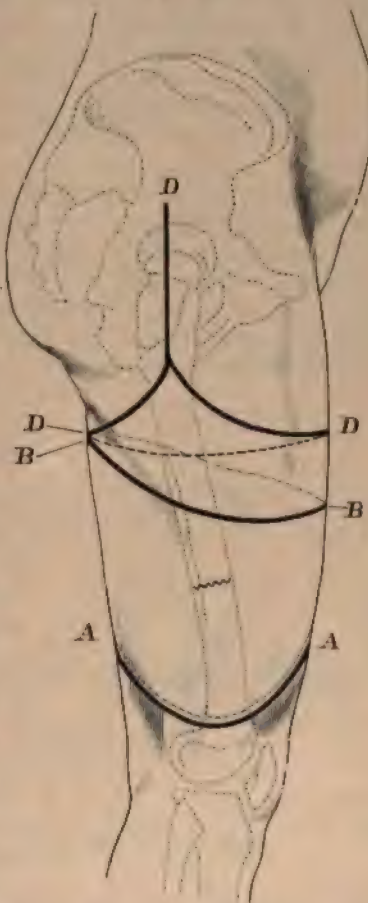

Schnittführung zur Exarticulation und Amputation des Oberschenkels.  
(Nach v. Winckler.)

touren um das Becken, um das Ausgleiten des Schlauches nach unten zu verhüten. Um ein solches Abrutschen des Schlauches zu verhüten, sind auch complicirtere Maassnahmen empfohlen worden, die aber meist entbehrlich sind. So führte Trendelenburg eine Stahlnadel schräg durch die vordere Seite des Schenkels unter den Gefässen durch und umschnürte dann die Weichtheile mittelst eines um die Enden der Nadel geschlungenen Gummischlauchs. Wyeth führte eine vordere und eine hintere Stahlnadel ein und schlang den Gummischlauch um diese. Senn führte von der Resectionswunde des Hüftgelenkes aus einen Doppelschlauch nach innen durch und umschnürte dann die Weichtheile in zwei Hälften nach vorne und hinten.

Liegt der Schlauch sicher, so macht man nun zunächst mittelst eines einfachen Zirkelschnittes 15 cm unterhalb der Spitze des Trochanter major die Amputation des Oberschenkels, unterbindet sorgfältig alle Gefässe, entfernt den Schlauch, spaltet nun an der Aussen- seite des Femur die Weichtheile bis auf den Knochen und löst diesen subperiostal mittelst eines Raspatoriums aus, wobei man nur an der Linea aspera externa und den Trochanteren etwas mit dem Messer nachhelfen muss, fasst nun den glatt-skelettirten Femurstumpf mit der linken Hand in einer Compresse, beugt ihn, adducirt und rotirt ihn nach einwärts, incidirt nun die Kapsel längs ihres hinteren, unteren Umfanges, durchschneidet den Limbus cartilagineus, luxirt den Femurkopf aus der Pfanne und durchschneidet die noch vorhandenen Verbindungen zwischen Schenkel und Becken hart am Femur.

Fig. 119.



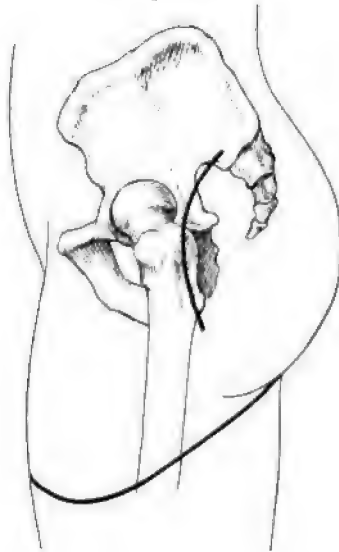

Kocher's Resections-Amputations- methode.

Anstatt den Schenkelkopf auszulösen, haben Franke und Quénu letzthin vorgeschlagen, den Schenkelhals mit einem breiten Meissel durchzuschlagen und den Schenkelkopf an Ort und Stelle zu belassen. Der zurückbleibende Schenkelkopf soll einmal die Wundheilung beschleunigen, dann aber dem Stumpf später zu gute kommen.

Es bleibt uns nun noch übrig, das Verfahren von Kocher, das dieser als Resections-Amputationsmethode bezeichnet und das ihm in 9 Fällen ausgezeichnete Resultate geliefert hat, zu schildern (Fig. 119). Kocher macht zunächst die Operation wie zu einer Resection mittelst seines Resectionsschnittes in der oben angegebenen Weise. Hat er den Femurkopf luxirt, so löst er nun vom Trochanter major abwärts die Weichtheile vorn und hinten zum Trochanter

minor ab. Der Ansatz des Ileopectus an diesen wird mittelst eines Messers getrennt. Nach gehöriger Blutstillung wird nun das Bein senkrecht emporgehalten und ein Esmarch'scher dicker Gummischlauch in Achter- touren um den höchsten Theil des Oberschenkels und das Becken resp. Abdomen gelegt, und zwar muss die Kreuzung der 8 an die hintere,

äussere Seite, hinter und über den Trochanter major gelegt werden, damit vorn ein gehöriger Druck des Schlauches stattfindet. Nun folgt die hohe Amputatio femoris: Circulärer Hautschnitt oder Ovalärschnitt, oder Bildung zweier kurzer Lappen je nach disponibler Haut, Zurückziehen der Haut und Durchschneidung der Muskeln glatt bis auf den Knochen. Die Weichtheilbedeckung muss stets so reichlich wie möglich bemessen werden. Nach Spaltung des Periosts wird dasselbe stumpf nach oben zurückgeschoben, an der Linea aspera mit dem Messer gelöst. Dann wird der Knochen durchsägt und sämtliche sichtbaren Gefässe, zunächst die Arteria und Vena femoralis, dann Art. und Vena profunda, die Vena saphena und die zahlreichen kleinen Gefässe sorgfältig unterbunden und der Schlauch gelöst. Der Oberschenkelknochenstumpf wird unter subperiostaler Lösung der letzten Verbindungen durch Drehen herausgelöst.

Die Nachbehandlung nach der Exarticulation ist eine relativ einfache. Die Hautlappen werden mit einander vereinigt und an passenden Stellen Drains eingelegt, oder es wird durch Einlegung von Gazestreifen für den Abfluss der Secrete gesorgt. Eine Prothese wird erst nach völliger Vernarbung angefertigt.

Die Mortalität der Oberschenkelexarticulation, die in der vorantiseptischen Zeit 70 Procent (Lüning) betrug, ist in neuerer Zeit auf 29,3 Procent (Coronat) zurückgegangen.

#### Literatur.

*Die Literatur findet sich bei A. Lüning, Ueber die Blutung bei der Exarticulation des Oberschenkels und deren Vermeidung. Diss. Zürich 1876. — Coronat, La désarticulation coxo-fémorale. Arch. génér. de méd., Febr. 1897. — Braun, Zur Exarticulation im Hüftgelenk. Deutsche Zeitschr. f. Chir. Bd. 47, 1898, S. 421.*

## II. Verletzungen und Erkrankungen des Oberschenkels.

### A. Verletzungen des Oberschenkels.

#### Capitel 1.

#### Verletzungen der Blutgefässe des Oberschenkels.

Die so oberflächlich liegenden Blutgefässe der Inguinalgegend sind leicht äusseren Verletzungen ausgesetzt. Wir treffen daselbst Läsionen durch Hieb, Schnitt, Stich, Riss und Schuss. Durch die Gewalteinwirkung kann die Arterie allein getroffen sein, und zwar entweder der Hauptstamm der Femoralis oder einer der Aeste, oder gleichzeitig die Vene. Ebenso wie direct durch eine äussere Gewalteinwirkung kann auch durch die Splitter des zertrümmerten Knochens die Verletzung stattfinden.

In der Häufigkeitsscala der einzelnen Arterienverletzungen überhaupt nimmt die der Brachialis die erste, die der Art. femoralis die zweite Stelle ein. Je grösser die Wunde der Art. femoralis ist, desto näher liegt natürlich die Gefahr der Verblutung. Während bei kleinen

Stichverletzungen das arterielle Blut nur langsam ausströmt, ergiesst sich bei grossen Oeffnungen das hellrothe Blut in mächtigem Strahl nach aussen, wobei leicht der Verblutungstod eintreten kann. Bei geringen Verletzungen der Arterienwand kann durch die Gerinnung des Blutes oder eventuell durch Verschiebung des Wundkanals Stillstand der Blutung spontan eintreten; das wird nach Stich- und Schusswunden zuweilen beobachtet. Durch eine unvorsichtige Bewegung des Patienten kann dann aber leicht eine gefährliche Nachblutung eintreten, wie man es auf dem Schlachtfeld öfters gesehen hat.

Strömt hellrothes Blut stossweise aus der Wunde und sieht man noch die Oeffnung in der Arterienwand, so ist die Diagnose leicht zu stellen. Sieht man aber die verletzte Arterie selbst nicht, so ist es schwierig, genau die Sachlage festzustellen. Die Lage der Wunde und das Aufhören des Pulses am entsprechenden Bein sind oft trügerische Zeichen, weil der Wundkanal schräg verlaufen und durch den Blutverlust allgemeine Pulslosigkeit vorhanden sein kann. Zuweilen kann aber trotz einer leichteren Verletzung noch der Puls gefühlt werden. Wichtig ist es stets, den Puls am gesunden Bein zum Vergleich zu fühlen, eine Differenz in der Stärke des Pulses rechts und links spricht für die Femoralisverletzung, obgleich auch ein voller Puls gelegentlich an dem verletzten Bein gefühlt werden kann, indem sich die Collateralen sehr rasch erweitern. Ein diagnostisch gut verwerthbares Symptom für partielle Arterien durchtrennung hat v. Wahl gefunden; es besteht darin, dass schabende, hauchende Geräusche bei der Auscultation an der Verletzungsstelle zu hören sind, die isochron mit dem Puls auftreten.

Ist die Vena femoralis oder einer ihrer grösseren Aeste verletzt, so wird dunkelrothes Blut langsam, aber constant ausfliessen. Beobachtet man, dass bei stärkeren Expirationsbewegungen dunkles Blut im grösseren Strahl hervorspritzt, so spricht das für die Verletzung der Hauptblutader. Blutungen aus den Venenästen stehen oft spontan oder nach Anwendung von kurzer Compression, während die aus dem Hauptstamm viel gefährlicher sind und meist operatives Vorgehen verlangen.

Die Verletzung der Vena saphena ist von geringerer Bedeutung; meist gelingt es durch Compression die Blutung aus derselben zu stillen.

Therapie. Die erste Hülfe bei Verletzungen der grossen Blutgefässe besteht in starker Digitalcompression entweder in der Wunde selbst oder in der Höhe des Poupart'schen Bandes gegen den Schambeinast. Alsdann ist ein operativer Eingriff am Platze, und zwar nimmt man entweder die Unterbindung der Gefässe vor, oder man macht die Arteriennaht oder Venennaht. Wenn möglich, wird die Unterbindung an der Stelle der Verletzung vorgenommen, während centralwärts, am besten gegen den Schambeinast, die Compression der Arterie ausgeübt wird. Die Compression der Arterie ist auch bei Venenverletzung indicirt, wenn man es nicht vorzieht, auch die Arterie zu unterbinden, wie es wiederholt ausgeführt worden ist, um die Blutung der Vene zum Stehen zu bringen (Gensoul, v. Langenbeck).

Es soll stets die doppelte Ligatur central- und peripherwärts

ausgeführt und die verletzte Partie resectirt werden. Bevor man das verletzte Arterienstück resectirt, muss man sich vergewissern, dass keine Seitenäste von demselben abgehen. Ist dies der Fall, so müssen diese sorgfältig unterbunden werden, um jede Nachblutung zu vermeiden. Die Gefahr der bei Ligatur der Art. femoralis gefürchteten Nachblutung ist eine um so grössere, als nach Unterbindung des Hauptstammes die kleinen Arterien stark anschwellen und zu heftigen Blutungen Anlass geben können. Um dieser Gefahr vorzubeugen, wird von einigen Chirurgen die Unterbindung der Art. iliaca externa der der Art. femoralis vorgezogen. Porter empfiehlt durch einen Querschnitt längs des Poupart'schen Bandes die Arterie freizulegen und zu unterbinden.

Die Arteriennaht nach Jassikoffsky, wie sie Zoege von Manteuffel auch an der Femoralis ausgeführt hat, dürfte in geeigneten Fällen Nachahmung verdienen. Kummell empfiehlt in geeigneten Fällen sogar die circuläre Naht des Gefässes.

Die Venennaht, d. h. seitliche Ligatur der Vene, ist vorzunehmen, wenn die Eröffnung der Wand nur von geringer Ausdehnung ist, und wenn nach starkem Blutverlust und bei bestehender Herzschwäche zu befürchten ist, dass sich ein collateraler Kreislauf nicht mehr entwickelt (Jordan). Sollte sich aber nach Ausführung der seitlichen Venennaht doch eine Nachblutung einstellen, so wird secundär die doppelte Ligatur vorgenommen. Die Befürchtung, dass Luft in die Vene eindringt und Lungenembolie verursacht, ist unbegründet und nur bei Venenläsionen in der Nähe des Herzens am Platze. Bei Verletzung der Vena femoralis oder bei dem Nahtverschluss sah man noch keinen Fall von solcher tödtlicher Complication.

Muss man zur Unterbindung der Gefässstämme schreiten, so wirft sich vor allem die Frage auf, ob trotzdem eine genügende Circulation im Bein stattfinden kann, so dass keine Gangrän desselben eintritt. Was die isolirte Unterbindung der Art. femor. communis (vor dem Abgang der Art. femor. prof.) und der Art. femor. extern. (nach dem Abgang derselben) anbetrifft, so ist erwiesen, dass die collateralen Arterien schnell genug die Function der Blutversorgung des ganzen Beines übernehmen. Besonders kommt hierbei der Circulus obturatorius in Betracht. Ungünstiger liegen scheinbar die Verhältnisse für den Rückfluss des Blutes, wenn die Vena femoralis unterbunden werden muss, weil die Lage und Stellung der Klappen der Collateralvenen dem freien Rücklauf des Blutes hindernd im Wege zu stehen scheinen. Man hat früher (Stromeyer, Pirogoff) in Befürchtung der eintretenden Gangrän vorgezogen, die Exarticulation im Hüftgelenk vorzunehmen, zumal Braune experimentell den Beweis lieferte, dass die Vena femor. communis für gewöhnlich allein das Blut nach der Bauchhöhle zu führen hat. Nun beobachtete man aber, dass die Ligatur der Schenkelvene bei Geschwulstexstirpationen keine Gangrän zur Folge hatte. So war unter 11 solchen Fällen kein einziger, in welchem Brand eintrat. Die Erklärung hierfür ist darin zu suchen, dass schon vor der Ligatur infolge des Druckes von Seiten der Geschwulst auf die Vene der Rückfluss des Blutes durch die Hauptvene gehindert war und dass infolge dessen die Klappenstellung der Collateralen sich so geändert hatte, dass das Blut ohne Hinderniss zurückfliessen konnte. Später mehrten sich



dann die Beobachtungen, dass nach Unterbindung der Vena femoralis Gangrän auftrat, auch ohne dass eine Geschwulst vorhanden war (Bergmann und Bergmann).

Unter 28 Fällen trat 2mal das Eintreten von Gangrän ein, unter 15 nur 1mal. v. Bergmann gelang es, bei Injections- und Ligatur nach Ligatur der Vena femoralis unter 79 Fällen 71mal die Beckenvenen zu ligieren. Ähnliche Versuche sind erfolgreich von Trzebiecky und Kageyama angestellt worden. Die Versuche haben gelehrt, dass nach der Unterbindung durch den hohen Blutdruck, ähnlich wie es bei Vorhandensein der Geschwulst allmählich geschieht, hier ziemlich schnell die Klappenstellung der Venen den ungünstigen wird. Rotgans resezierte 6 cm der Vena femoralis, worauf Circulationsstörungen in der Folge auftraten.

Die isolierte Ligatur der Vena femoralis communis ist nach dem meistentheils ganz durchaus unbedenkliche Operation; es muss nur die peinlichste Asepsis beobachtet werden, damit ja nicht ausgedehntere Thromboströmungen entstehen. Der Vorschlag, in jedem Falle schwerer Venenverletzung die Ligatur der Arterie vorzunehmen, ist also zu verwerfen.

Wenn die Lage des Operationsfeldes es gestattet, soll man unter hämorrhagischer Blutleere operieren. Die Wunde wird nach der Operation am besten tamponirt und dann aseptisch verbunden; darauf wird das Bein in Verticalsuspension gehalten, damit der Venenabfluss möglichst leicht ist und die Klappenwiderstände der in Betracht kommenden Venen, vor allem der Vena circumflexa ilei und obturatoria möglichst gut überwunden werden können.

Gleich ungünstiger liegen die Verhältnisse, wenn man gezwungen ist, die Art. femoralis und die Vena femoralis gleichzeitig zu unterbinden, wenn auch zahlreiche Fälle bekannt sind, in denen trotzdem keine Gangrän eintrat. Kammerer beobachtete unter 22 einschlägigen Fällen 12mal Gangrän. Niebergall unter 24 Fällen 14mal. Wenn also irgend möglich, soll man es meiden, die gleichzeitige Ligatur von Arterie und Vene vorzunehmen. Auch ein Blick auf die Zusammenstellung von Kageyama zeigt uns, wie viel ungünstiger die Prognose bei Unterbindung der beiden Hauptgefäße ist (s. u.) der stellvertretenden Arterienligatur gegenüber den Resultaten nach isolierter Ligatur der Vene.

	Fälle	Gangrän
Isolierte Venenligatur bei Geschwulstexstirpation . . . . .	29	— Procent
Isolierte Venenligatur bei Trauma . . . . .	11	— .
Isolierte Arterienligatur wegen Venenverletzung		
bei Geschwulstexstirpation . . . . .	2	50 .
bei Trauma . . . . .	5	60 .
Gleichzeitige Ligatur der Arterie und Vene		
bei Geschwulstexstirpation . . . . .	36	38,8 .
bei Trauma . . . . .	25	36 .
Summa: 108		

#### Literatur.

Freese, Die Oberschenkelvene des Menschen. Leipzig 1871. — Braun, Die Unterbindung der femoralen und poplitealen Venen. Arch. f. Chir. Bd. 28. — Niebergall, Die Verletzung der Vene

*femoralis communis* am Ponpart'schen Band. Deutsche Zeitschr. f. Chir. Bd. 37, S. 268. — **Kageyama**, *Münchener med. Abhandlungen* 1895. — **Jordan**, Die Behandlungsmethoden bei Verletzungen der Schenkelvene am Ponpart'schen Band. v. Bruns' Beitr. z. klin. Chir. Bd. 14, 1895. — **Kaba**, Deutsche Zeitschr. f. Chir. Bd. 5. — **Kämmell**, Die circuläre Arteriennaht. Münch. med. Wochenschr. 1899.

## Capitel 2.

### Verletzungen der Muskeln des Oberschenkels.

#### a) Muskelrupturen.

Grössere oder kleinere Einrisse der Adductoren findet man nicht selten bei Reitern.

Gelegentlich beobachtet man Zerreibungen des Ileopectineus. Maydl führt deren 7 an. Die Risse waren entweder bei starker Inanspruchnahme des Muskels, beim Heben schwerer Lasten, beim Geburtsact, beim Tetanus oder beim Versuch, Hintenüberfallen zu verhindern, entstanden. 2 von Thiem beobachtete Fälle waren wahrscheinlich gleichzeitig mit Brüchen der Querfortsätze von Lendenwirbeln verbunden.

Von Rissen des Biceps femoris erwähnt Maydl mehrere Fälle. In einem waren gleichzeitig der Semimembranosus und Semitendinosus zerrissen.

Am interessantesten und wichtigsten sind die Rupturen des Quadriceps. Dieselben entstehen in der Regel so, dass Jemand auf glatter Fläche, zumal beim Bergsteigen, ins Fallen geräth und in der Absicht, sich aufrecht zu erhalten, nicht nur die Streckmuskeln der Kniee aufs äusserste anspannt, sondern gleichzeitig auch den nach vorn umschlagenden Rumpf gewaltsam durch einen Ruck nach hinten wirft. Hierdurch wird der activ gespannte Quadriceps passiv gedehnt, und so kommt es zur Zerreibung des Muskels (König).

Sitzt der Riss in der Mitte des Oberschenkels, im Rectus femoris, so fühlt man an der Zerreibungsstelle eine Lücke und darüber den zurückgeschnellten Muskel in Form einer knopfförmigen Anschwellung. Mit solchem Riss im Rectus femoris können die Patienten noch ganz gut gehen, da ja noch ein grosser Theil des Streckapparates erhalten ist. Jedenfalls lernen sie bald wieder gehen; höchstens das Bergsteigen fällt ihnen schwer, da die Verbindung des Streckapparates mit dem Becken geschädigt ist.

Schlimmer ist eine Zerreibung, wenn neben den Rectis noch die übrigen Streckmuskeln (Vastus externus oder internus) zerrissen sind, namentlich wenn der Riss tief unten die Gesamtsehne betroffen hat. Dann bleibt bei Streckungen die Kniescheibe schlaff, und nur der seitliche, sich direct an den Unterschenkel ansetzende Streckapparat, der sogenannte Reservestreckapparat, ist noch thätig. Anfangs sind die Patienten in solchen Fällen sehr in der Function des Beines gehindert. Mit der Zeit kann aber doch durch Kräftigung der Seitensmuskeln auch dieser Mechanismus genügend wirken.

Die Behandlung des Muskelrisses besteht dann, wenn die Patienten noch im Stande sind, bei horizontaler Rückenlage das Bein gestreckt zu erheben, in Massage und Gymnastik. Ist ein solches Erheben des Beines unmöglich, so incidirt man am besten und führt die Naht der zerrissenen Partie aus.

## b) Muskelhernien.

Unter einer Muskelhernie versteht man im Allgemeinen das tumorartige Hervorquellen eines Muskelabschnittes aus einem Riss der Fascie oder der Muskelscheide. Selten entsteht der Fascienriss durch von aussen eindringende scharfe Fremdkörper oder durch **Knochensplinter** bei Durchstechungsfracturen. Die im **Anschluss an diese directen Traumen sich entwickelnden Hernien** stellen auch gewöhnlich nicht die reine Form des Muskelbruches dar, da durch die Gewalteinwirkungen meist ein Theil der Muskelbündel gleichzeitig mit der Fascie zerreisst.

Als häufigste Ursache ist der Druck zu betrachten, welchen der sich contrahirende Muskel auf die ihn umgebende Fascie ausübt. Farabeuf hält zwar diesen Druck für zu gering, um einen Fascienriss zu erzeugen. Er geht dabei von der Ansicht aus, dass die Fascie gleichsam wie ein Schlauch über die Muskulatur gezogen sei. Infolge dessen wäre sie im Stande der Dickenzunahme der sich verkürzenden Muskeln zu folgen, da gleichzeitig eine compensirende Dickenabnahme der Antagonisten eintrete. Abgesehen davon, dass diese Ueberlegung von einer falschen anatomischen Anschauung ausgeht, wird sich wohl jeder der Wirkung erinnern, welche manche Athleten mit ihrem Biceps zu erzielen im Stande sind. Wenn es möglich ist, eine eiserne Kette durch die Contraction eines Muskels zu zersprengen, so wird der Muskel einen ähnlichen Effect auch wohl auf die ihn mit einer gewissen Spannung umgebende Scheide ausüben können. Bedingung ist, dass die Contraction so rasch erfolgt, dass der Fascie keine Zeit bleibt, der Dickenzunahme des Muskels vermöge der ihr eigenen Elasticität zu folgen. Nach K. Bardeleben stehen alle Fascien des Körpers mit Muskeln in Verbindung, welche bei den entsprechenden Bewegungen dieselben in Spannung versetzen. Geschieht dies in uncoordinirter Weise, so wird dadurch die Gefahr der Fasciensprengung noch erhöht. Es ist unter solchen Umständen nicht einmal nöthig, eine gewisse Sprödigkeit der Fascie, wie sie bei älteren Leuten vorkommt, anzunehmen.

Der bevorzugte Sitz der Muskelhernien ist die Adductorengegend. In der ihm zugänglichen Literatur fand Paradies 15 diesbezügliche Fälle, welche meist Cavalleristen betrafen. Das Bestreben des ungeübten Reiters, sich auf dem Pferde festzuklemmen oder eine unvermuthete Bewegung desselben durch plötzliches Schliessen der Beine zu pariren, führt zu enormen, blitzartigen Muskelanspannungen, welche um so eher die Adductorenscheide trennen können, als diese eine der schwächsten Partien der Fascia lata darstellt. In einem Fall von Dupont entstand eine beiderseitige Adductorenhernie durch plötzlichen Schluss der Beine, in der Absicht, einen schweren Gegenstand zwischen denselben festzuhalten.

Einen Fall von Hernie des *M. semimembranosus* theilt Radwitz mit und Hartmann einen solchen der vorderen lateralen Seite des Oberschenkels nach Heilung einer complicirten Fractur des Femur. Ein weiterer Fall des Armeesanitätsberichtes bezieht sich auf den Biceps femoris. Betroffen waren ausschliesslich Männer im Alter von 18 bis 40 Jahren.



Der Fascienriss ist nur selten durch das Gefühl zu constatiren, und es scheint in der That Fälle zu geben, wo der prolabirte Muskelabschnitt in einer localen Erweiterung der Aponeurose ruht. Wenigstens beschreibt Choux die Radicaloperation einer Muskelhernie, bei welcher er die Aponeurose intact fand. Auch Guinard sagt, dass es Fälle von scheinbaren Muskelhernien gibt, die bei unverletzter aber an umschriebener Stelle verdünnter Muskelscheide vorkommen. Hiernach müsste man den Begriff des Muskelvorfalles weiter fassen und darunter sowohl eine Vorwölbung des Muskels bei Ruptur als auch bei localer Dehnung der Fascie verstehen.

Therapeutisch ist man in der Weise vorgegangen, dass man comprimirende Verbände oder elastische Bandagen anlegte. Doch hat dies Verfahren nie zu einer Heilung geführt. Giess war der erste, welcher die Radicaloperation der Muskelhernien versuchte. Einmal erlebte er nach Abtragung des prolabirten Muskels und einfacher Hautnaht ein Recidiv, während er in einem zweiten Falle vollkommene Heilung erzielte, nachdem er der Muskelabtragung die Naht der angefrischten Fascie hatte folgen lassen.

Sellerbeck verfuhr ganz ähnlich. Er legte nach Resection der vorgefallenen Muskelpartie eine dreifache Reihe versenkter Nähte zwischen den Rändern der angefrischten Fascie und dem Muskel selbst an. Gleichwohl war die Operation von einem Recidiv gefolgt, angeblich weil der Kranke gegen das Verbot am 7. Tage aufstand. Choux verzichtete auf die Abtragung des Muskels. Er umschnürte nach Resection der lokal erweiterten Fascie die vordere Partie des Muskels mit Fils de Florence-Nähten. Die Heilung war nach 20tägiger Immobilisirung des Gliedes eine andauernde.

In der geschilderten Weise operativ vorzugehen, wird man im Allgemeinen wohl hier selten Gelegenheit finden, da die Muskelhernien fast nie starke subjective oder functionelle Beschwerden verursachen. Sind solche anfangs auch vorhanden, so pflegen sie doch bald von selbst zu schwinden. Der letztere Umstand ist für die richtige Beurtheilung der etwa auf Grund einer Muskelhernie gestellten Rentenansprüche bemerkenswerth.

#### Literatur.

*Thiem, Handb. d. Unfallkrankh. 1898. — Paradies, Muskelhernien. Photogr. Monatsachr. 1895.*

### Capitel 3.

#### Fracturen der Diaphyse des Femur.

Die Brüche des Femurschaftes, deren Frequenz wir bereits kennen lernten, ereignen sich vorzugsweise bei arbeitenden Männern in dem 20.—60. Lebensjahre, kommen aber auch gern bei Kindern vor. Am häufigsten wird betroffen das Mittelstück, dann das obere und am seltensten das untere Drittel der Diaphyse.

Die Ursachen können in directen und indirecten Gewalten, ebenso aber auch im Muskelzug allein gelegen sein. Directe Kräfte müssen bei der Stärke des ausgewachsenen Femur schon sehr kräftig einwirken. Sie bringen den Bruch besonders am unteren Ende des Schaftes

zu Stande und kommen als Auffallen einer schweren Last, Ueberfahrenwerden, zumal bei hohlliegendem Oberschenkel, Auftreffen einer Kugel zur Geltung. Derartige Brüche sind leicht mit einer bedeutenden Quetschung der Weichtheile verbunden. Indirect kommen die Fracturen zu Stande durch einen Fall auf die Füße. Sie sind dann Biegungsbrüche, indem der Femur wie ein über die Grenze seiner Elasticität gebogener Stab bricht, den man an seinem oberen Ende festhält und mit dem unteren kräftig auf den Boden aufstößt. Entsprechend seiner physiologischen Krümmung bricht der Femur in solchem Falle zuerst vorn an seiner Convexität, wird dagegen zusammengedrückt hinten an seiner Concavität, wenn die Fractur im mittleren und unteren Drittel eintritt. Handelt es sich dagegen um Fracturen im oberen Drittel, dicht oder einige Centimeter unter dem Trochanter major, so findet man den Rissbruch aussen und vorn, die Quetschung aber innen und hinten, wiederum entsprechend der Krümmung des Knochens, die als Fortsetzung des Adams'schen Bogens ihre Concavität nach innen wendet (Lossen).

In anderen Fällen ist der indirecte Oberschenkelbruch ein Torsionsbruch. Er sitzt dann gewöhnlich im oberen Drittel und hat zu seinem Zustandekommen entschieden noch des Muskelzuges mit bedurft. So entstehen die Brüche, welche beobachtet wurden beim Versuche, einen Fusstritt auszuthemen, während der Fuss sein Ziel verfehlte, ferner die Brüche, die beim Kegelschießen eintreten in dem Augenblick, in welchem der Spieler sich beim Abwerfen der Kugel auf das vorgestreckte Bein stützt und letzteres zugleich durch den Schwung des Oberkörpers eine Drehung erleidet. Diese plötzliche Drehung spielt in der Erzeugung des Bruches wohl die Hauptrolle. So kommt er zuweilen auch bei Arbeitern zu Stande, welche ihren Körper plötzlich drehen, um herabstürzenden Gegenständen auszuweichen, und ebenso gelegentlich beim Versuche, veraltete Hüftgelenkluxationen durch Rotationsmanöver zu reponiren.

Die Infracturen sind sehr selten. Sie kommen hie und da auch bei Erwachsenen vor und sind dann vor den meist in der Längsrichtung verlaufenden Fissuren dadurch ausgezeichnet, dass die Trennungslinie mehr einen queren Verlauf hat. Sie gehen einher ohne jede winklige Knickung des Knochens. Auch Fissuren kommen als selbstständige Bruchformen in der Diaphyse sehr selten vor.

Als Beispiel führen wir eine Beobachtung Bouisson's an. In derselben war die Fissur infolge eines heftigen den Oberschenkel schräg treffenden Schlages entstanden. Sie erstreckte sich über eine Länge von 15 cm und reichte von der Mitte der Diaphyse bis zum Condylus externus femoris.

Die vollständigen Brüche kommen in allen bekannten Variationen vor. Querbrüche finden sich zumeist nur bei rhachitischen Kindern oder bei Erwachsenen an der Epiphysengrenze. Sie sind zuweilen subperiostal oder doch wenigstens mit nur unvollständiger Periostzerreissung verbunden. Die Bruchflächen selbst sind meist stark gezackt (Fig. 120). Die Zacken können sich verfangen und so eine Art Einkeilung bewirken. Im Uebrigen beschränkt sich die Dislocation dieser Brüche im Wesentlichen auf eine leicht seitliche oder auch wohl leicht winklige Knickung.

Schrägbrüche kommen in überwiegender Mehrzahl vor. Die Bruchlinie ist zuweilen so bedeutend, dass die Bruchflächen eine Strecke weit parallel der Längsachse verlaufen. Dabei sind sie oft so glatt und scharf, dass sie Aehnlichkeit mit einem Clarinettenmundstück haben und deshalb auch wohl *Fractures en bec de flûte* getauft worden sind.

Fig. 120.



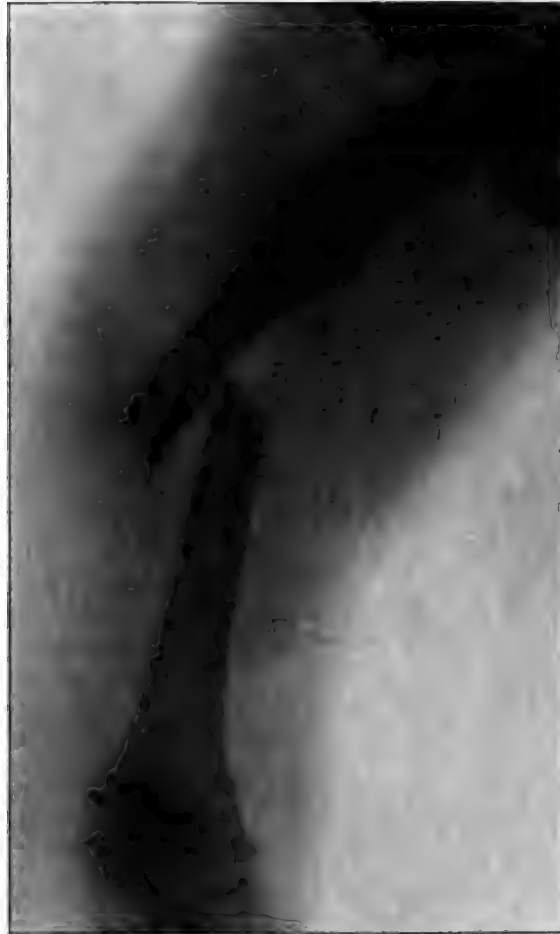

Gezählter Querbruch des Femur bei einem Kinde.  
(Nach einer Beobachtung der v. Bruns'schen Klinik.)

Besonderes Interesse erregen die durch Torsion entstandenen spiralbrüche des Femur. Dieselben verdanken, wie wir gesehen haben, oft dem Muskelzug ihr Dasein. Sie sind dadurch ausgezeichnet, dass die beiden Bruchstücke ausserordentlich steil sind und sehr spitz verlaufen. Die eine Bruchlinie verläuft dabei in der Längsachse des Knochens, während die andere diesen in einer Schraubenlinie umgibt (Fig. 121). Sie finden sich besonders häufig am oberen Ende des



Femur, kommen aber auch weiter unten vor. Von beiden Bruchlinien gehen gern Fissuren aus, die sich bis in die benachbarten Gelenke erstrecken können. Die spitzen Bruchenden haben grosse Neigung, die umgebenden Weichtheile von innen nach aussen zu durchbohren und so Durchstechungsfracturen zu erzeugen. Die Spirale geht wiederum

Fig. 121.



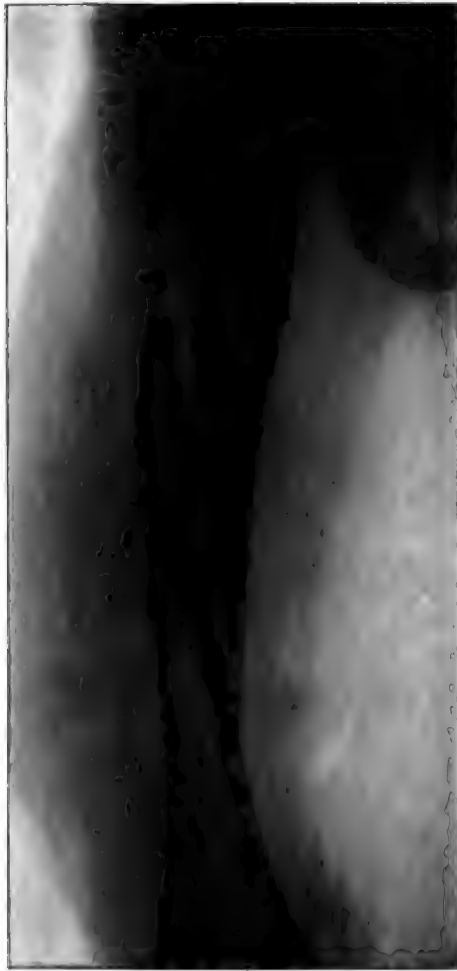

Spiralbruch des Femur (Nach einer Beobachtung der v. Bruns'schen Klinik.)

entsprechend der normalen Biegung des Femur meist von unten innen über die dorsale Fläche des Knochens hinweg und endet an der äusseren, oberen Seite (Stetter, Mermillod).

Mehrfache Brüche und Splitterbrüche haben nichts Charakteristisches. Die ersten finden sich in der Regel näher am oberen Ende in der Weise, dass ein Stück desselben herausgeschlagen ist. Der Femurschaft ist dann in drei grosse Fragmente getheilt. Das mittlere Fragment durchsetzt nun aber nicht immer die ganze Dicke der Diaphyse gleichmässig. Es ist vielmehr öfter nur ein grösserer Splitter von der vorderen Fläche des Knochens abgelöst, und zwar besitzt dieser Splitter bei den durch Biegung entstandenen Brüchen die Gestalt eines dreieckigen Keiles, bei den durch Torsion entstandenen aber eine ausgesprochene Rautenform (Fig. 122).

Wenn wir somit die verschiedensten Bruchformen am Femur antreffen, so besitzt die Art und Richtung des Bruches doch etwas Gesetzmässiges, je nachdem der Sitz desselben ins obere, mittlere oder untere Drittel des Schaftes fällt. Im oberen Drittel finden sich fast nur Schrägbrüche,

deren Bruchlinien von aussen und oben nach innen und unten verlaufen. Im mittleren Drittel herrschen auch die Schrägbrüche vor. Hier ziehen aber die Bruchlinien in der übergrossen Mehrzahl der Fälle von hinten und oben nach vorn und unten. Der Bruch schneidet die Femurachse bald unter einem Winkel von 45 Grad, bald unter einem viel spitzeren, ja es kommen fast in der Längsachse des Schenkels

verlaufende Zusammenhangstrennungen vor. Im unteren Drittel treffen wir an der Stelle, an welcher bereits die Spongiosa beginnt und die Corticalis dünner wird, quere, öfters aber auch wieder schräge Bruchflächen. Charakteristisch für diese letzteren ist eine Neigung von oben hinten nach vorn unten.

Wenn man sich den Verlauf dieser Bruchrichtung an einem skeletirten Femur vergegenwärtigt, so wird man sofort einsehen, dass

Fig. 122.



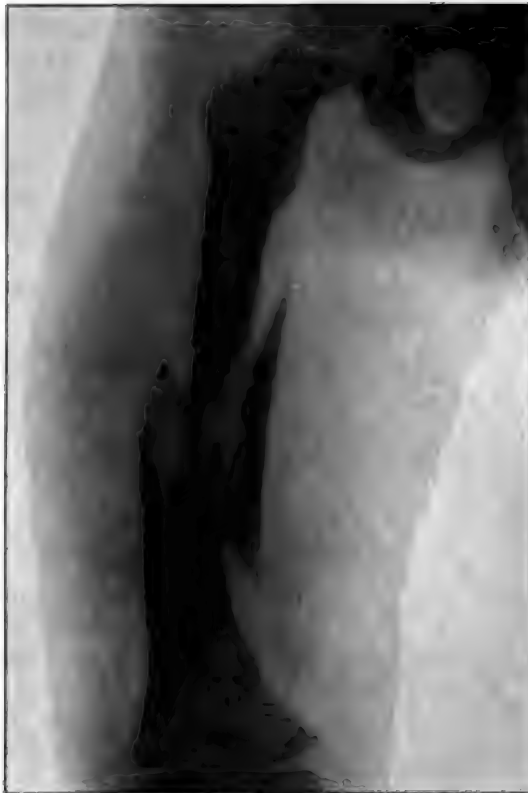

Spiralbruch des Femur mit typischem, rautenförmigem Splitter.  
(Nach einer Beobachtung der v. Bruns'schen Klinik.)

durch dieselbe eine Verschiebung der Bruchflächen sehr begünstigt wird. Sie stellen ja gewissermaassen schiefe Ebenen dar, an welchen ein Vorbeigleiten sehr erleichtert wird. In der That gehen denn auch **alle** diese Brüche, bei denen das Periost in der Regel ausgedehnt zerissen ist, mit geradezu typischen Dislocationen einher. Diese hängen **einmal** ab von der Richtung der Gewalteinwirkung, die ja in der Regel **von** aussen her statthat und das untere Ende des Femur nach innen **zu** drängen bestrebt sein wird. Weiterhin spielt hier aber sicher die **eigenthümliche** Biegung des Femur selbst eine Rolle, und schliesslich **kommt** der Zug der an den Fragmenten inserirenden Muskeln in Betracht.

Allen Brüchen des Femur gemeinsam ist eine Drehung des unteren Bruchendes um seine Längsachse. Wir lernten dieselbe bereits bei den Schenkelhalsbrüchen kennen und treffen sie hier wieder, indem wir das Bein infolge seiner Eigenschwere nach aussen rotirt finden. Daneben haben wir aber stets noch weitere Verschiebungen der Fragmente, die wiederum nach dem Sitz der Fractur variiren.

Bei den Brüchen im oberen Drittel folgt das obere Bruchstück dem Zuge des Ileopectus und der Glutäen und wird daher nach aussen in Abductionsstellung, in weniger hohem Grade auch nach vorn, in Beugestellung gelangen. Das untere Fragment wird dagegen von der äusseren Gewalt und den starken Adductoren nach innen und oben dislocirt. Es entsteht so eine Kreuzung der Bruchenden, ein Reiten derselben, das sich durch eine Verkürzung des Beines und an der Bruchstelle selbst durch einen nach aussen und vorn vorspringenden Winkel zu erkennen geben muss. Bei mageren Leuten ist dieser sehr deutlich wahrnehmbar, bei muskulösen und fetten wird er dagegen zuweilen durch die gleichsinnige Biegung des Schenkelhalses verdeckt (Roser). Das obere Bruchende ist dabei gelegentlich noch gesplittert (Bennet).

Diese eben beschriebene Dislocation ist nun nicht immer vorhanden. Es besteht vielmehr bei den dicht unter den Trochanteren stattfindenden Brüchen, der *Fractura subtrochanterica*, zuweilen keine Verschiebung der Bruchenden, wenn diese auch schräg verlaufen. Nicoladoni macht dies abhängig von den anatomischen Verhältnissen dieser Gegend, indem der Knochen dort von einem derben fibrösen, fest adhären, den Muskeln zum Ursprung dienenden Gewebe überzogen ist.

Bei den Brüchen im mittleren Drittel rückt entsprechend der Richtung der Bruchlinie das obere Fragment fast ausnahmslos vor das untere und ausserdem um so mehr nach aussen, je mehr sich der Bruch dem oberen Drittel nähert. Liegt der Bruch unterhalb des Ansatzes der Adductoren, so ziehen dieselben das obere Fragment nach vorn und innen, während das untere Fragment nach aussen und hinten an dem oberen in die Höhe rückt.

Bei den Brüchen im unteren Drittel wird das obere Fragment durch die Adductoren ebenfalls nach vorn und innen gelangen. Es kommt zuweilen so weit nach vorn, dass es die Muskeln und die Bursa extensorum durchstösst und direct unter die Haut tritt und auch diese noch durchsticht. Das untere Fragment rückt an der Hinterseite des oberen in die Höhe, indem es der elastischen Retraction der vom Becken an den Unterschenkel ziehenden Muskeln anheimfällt.

Zuweilen erfährt das untere Fragment noch eine derartige Verschiebung, dass eine Bruchfläche nach hinten gegen die Kniekehle gewendet wird. Dieses Verhalten wurde zuerst von Boyer constatirt und auf die Wirkung der *Gastrocnemii* geschoben. Lauenstein, der einen gleichen Fall beobachtete — bei demselben war durch das Fragment sogar der *Nerv. peroneus* angespiess, — glaubt nicht sowohl einen derartigen Muskelzug für diese Dislocation beschuldigen zu müssen, als einen nachträglichen Fall auf das bereits gebrochene Glied.



Die Symptome derjenigen Oberschenkelfracturen, die nur unvollständig sind oder unter einem theilweise erhaltenen Periost liegen, beschränken sich auf den Schmerz, die Anschwellung und die Functionsstörung des Beines. Wenn man die Patienten auffordert, das Bein von der Unterlage zu erheben, so wird an der Bruchstelle eine winklige Knickung bemerkbar. An dieser Stelle wird man durch gegenseitige Verschiebung der Bruchenden an einander abnorme Beweglichkeit und Crepitation nachweisen können.

Sobald das Periost an der Bruchstelle ganz zerrissen ist, tritt stets auch die vorher beschriebene Dislocation der Fragmente ein, die sich im klinischen Bilde sofort erkennen lässt, wenn man das kranke mit dem gesunden Bein vergleicht und dabei auch die normalerweise zwischen den parallel neben einander gelegten Beinen bestehende Luftfigur berücksichtigt (Fig. 123). Es fällt dann zunächst die stets vorhandene Rotation des Fusses nach aussen auf. Der äussere Fussrand liegt auf der Unterlage auf, der innere Rand der Patella schaut gerade nach vorn. Weiterhin ist das fracturirte Bein stets verkürzt. Diese Verkürzung kann nur gering sein, aber auch 12–15 cm betragen, dies letztere dann, wenn die Fragmente nicht nur winklig verschoben sind, sondern auch auf einander reiten.

Fig. 123.



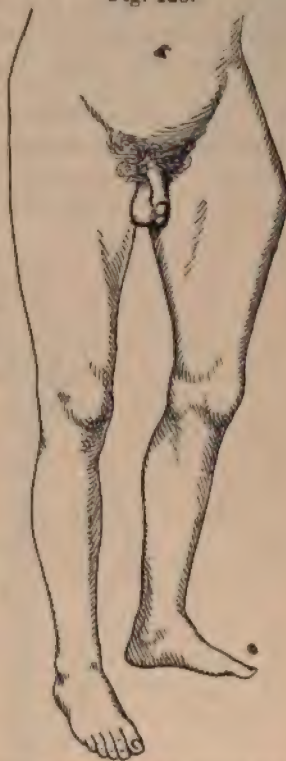

Die Verkürzung misst man am besten in der Weise, dass man die Spinae anter. sup. des auf einer festen horizontalen Unterlage liegenden Patienten so lagert, dass ihre Verbindungslinie die Körperachse senkrecht schneidet, dass man beide Oberschenkel parallel oder in möglichst gleiche Abduction legt und nun gegen die aufgerichtete Fusssohle des gesunden Beines ein Brett stellt. Man misst dann den Abstand desselben von der Ferse des verletzten Beines und wird sich so selten um  $\frac{1}{2}$  cm täuschen.

Diaphysenfractur des Femur mit Verkürzung und Aussenrotation.

An der Bruchstelle selbst ist in manchen Fällen eine winklige Krümmung des Schenkels nach aussen und vorn oder auch direct nach vorn bemerkbar, in anderen Fällen wird diese Deformität durch die gleichzeitige Schwellung verdeckt. Zuweilen kann man die Bruchenden auch direct fühlen oder sehen (Durchstechungsfracturen).

Die beschriebenen Zeichen sind so charakteristisch, dass die Diagnose eines Oberschenkelbruches meist auf den ersten Anblick zu stellen ist. Nicht so leicht ist es dagegen, besonders bei kräftigen Männern, ganz genau den Sitz des Bruches, den Verlauf der Bruchlinien und die stattgefundene Dislocation zu bestimmen. Da aber diese Verhältnisse für die einzuschlagende Therapie grosse Wichtigkeit besitzen, muss man sich doch Rechenschaft über dieselben geben können. Dazu kann man den Patienten chloroformiren und wird sich dann be-

quem über die Lage der Dinge unterrichten können, oder man macht, wenn man dazu im Stande ist, ein Röntgenbild von der Verletzung. Ein solches gibt am besten Aufschluss über die vorliegenden Verhältnisse, doch muss man stets zwei Aufnahmen machen, eine von vorn oder hinten und die andere von der Seite. Bei einer Aufnahme allein kommen sehr leicht Täuschungen vor.

Die Prognose der Oberschenkelfracturen ist im Ganzen eine günstige, indem selbst die früher so gefürchteten complicirten Brüche

Fig. 124.



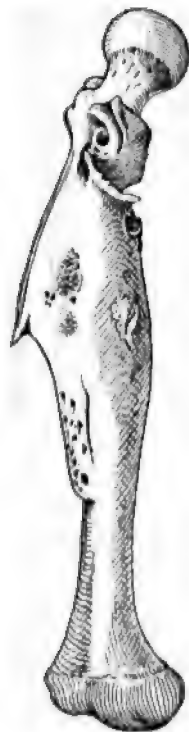

Fig. 125.



Schlecht geheilte Oberschenkelbrüche. (Nach v. Bruns.)

heutzutage unter dem Schutze der Asepsie meist günstig verlaufen. Die knöcherne Heilung erfordert bei Kindern etwa 4, bei Erwachsenen etwa 6—8 Wochen. Am schnellsten erfolgt die Callusbildung bei der jetzt meistens geübten Extensionsbehandlung, weil bei derselben an der Bruchstelle keine Hemmung der Circulation stattfindet und daher das zur Callusbildung nothwendige Material ungehindert zugeführt werden kann. Sie gleicht auch die Verkürzung am vollständigsten aus. Während man früher bei den gewöhnlichen Schrägbrüchen zufrieden war, wenn die nach der Heilung zurückbleibende Verkürzung 2—3 cm betrug, hat v. Volkmann von 110 Oberschenkelfracturen, die mit Extension behandelt wurden, 87 ohne jegliche Ver-

kürzung heilen sehen. In anderen Fällen betrug dieselbe meistens nur  $\frac{1}{2}$ —1 cm. Im Einzelnen ergaben die Brüche im oberen Drittel eine Consolidationszeit von 40 Tagen, eine durchschnittliche Verkürzung aber von 0,4 cm, Brüche im mittleren Drittel 32 Tage und 0,2 cm, Brüche im unteren Drittel 34 Tage und 0,4 cm Heilungsdauer und Verkürzung (Hertzberg).

Die knöcherne Heilung tritt nicht in allen Fällen mit Sicherheit ein; es kommen vielmehr gar nicht so selten auch Pseudarthrosen vor. Als Gründe derselben hat man gewöhnlich starkes Reiten der Fragmente oder Interposition von Muskelbäuchen zwischen dieselben erkannt. Wir müssen noch erwähnen, dass ältere Leute bezüglich der Lungenhypostasen und des Decubitus denselben Gefahren ausgesetzt sind wie bei den Schenkelhalsbrüchen, und dass Oberschenkelbrüche bei sehr fetten Personen nicht so selten auch durch Fettembolie tödlich werden. Schliesslich ist noch anzuführen, dass im Verlaufe der Oberschenkelbrüche des mittleren und unteren Drittels ziemlich häufig blutige oder seröse Ergüsse im Kniegelenk auftreten. Dieselben entstehen entweder durch das den Bruch veranlassende Trauma oder als Folge von Fissuren, die sich bis ins Gelenk hinein erstrecken. Entwickeln sie sich später bei den ersten Gehversuchen, so sind sie offenbar durch die allgemeine Trockenheit und Rigidität des immobilisirten Gelenkes zu erklären, auf welches die ersten physiologischen Bewegungen wie Distorsionen wirken (v. Volkmann). Derartige Ergüsse bleiben oft lange bestehen. Die anderen pflegen mit der Heilung des Knochenbruches auch resorbiert zu sein.

Die spätere Gebrauchsfähigkeit des Gliedes hängt ganz ab von der eingeleiteten Behandlung. War diese mangelhaft, so heilen die Brüche in ihrer fehlerhaften dislocirten Stellung. Davon zeugen die beistehenden Figuren 124 u. 125, welche den typischen Dislocationen der Fragmente im oberen und unteren Drittel entsprechen.

Interessant sind die von Haenel aus den Unfallsakten zusammengestellten Daten. Von 121 Oberschenkelbrüchen gelangten nur 39 zu völliger Heilung; andauernd geschädigt blieben 75 mit durchschnittlich 28 Procent Erwerbsunfähigkeit. Die durchschnittliche Heilungsdauer betrug für die wiederhergestellten Fälle  $13\frac{1}{2}$  Monate, die mittlere Dauer der völligen Arbeitsunfähigkeit  $7\frac{1}{2}$  Monate. Die Resultate waren um so schlechter, je älter die Patienten waren. Die häufigsten Ursachen der Functionsstörung waren starke Verkürzungen des Oberschenkels und Steifigkeiten des Kniegelenkes. Im Uebrigen spielten eine grössere Rolle erhebliche Muskelatrophie, Callushypertrophie und Schmerzhaftigkeit, Pseudarthrosen und Decubitus.

Die Therapie der Oberschenkelfracturen hat zunächst die Reposition der dislocirten Fragmente zu besorgen. Zu dem Zweck fixirt ein Gehülfe mit beiden aufgelegten Händen das Becken, oder, wenn es geht, auch die obere Circumferenz des Femur. Ein zweiter Gehülfe ergreift mit der einen Hand die Ferse, mit der anderen den Fussrücken oder die Zehen, und erhebt sanft das gebrochene Bein des Patienten von der Unterlage, übt dann einen kräftigen, aber stetig wirkenden Zug aus und stellt dabei die Fussspitze so, dass die Längsachse des Metacarpalknochens der grossen Zehe, der innere Rand der Patella und die Spina anterior superior in eine Visirlinie zu liegen



kommen. Bei den Brüchen im oberen und mittleren Drittel wird dabei die Extremität so weit abducirt, dass das untere Fragment dem oberen wieder gegenübersteht. Man wird dabei zuweilen fühlen oder durch eine Einziehung der Haut über der betreffenden Stelle erkennen, dass das obere Fragment die benachbarten Weichtheile angespiesst hat. In solchem Falle könnte leicht eine Interposition von Muskeln stattfinden, und man muss daher die Anspießung entweder durch rotirende Bewegungen der Weichtheile oder auch durch kleine Incisionen zu lösen suchen. Hat man einen Schede'schen Tisch oder die v. Brunsche Lagerungsvorrichtung zur Hand, so lässt sich auf diesen Extensionsvorrichtungen die Reposition der Oberschenkelbrüche am bequemsten ausführen.

Ist nun die Reposition bewirkt, so handelt es sich jetzt darum, die Retention der Fragmente während der Heilungszeit dauernd zu erhalten. Das war bis vor kurzem keine leichte Aufgabe, und man hat eine Menge von Verbandmethoden und Apparaten zu diesem Zwecke ersonnen. Dieselben haben den Patienten sicher oft mehr geschadet als genützt, und wir brauchen sie deshalb gar nicht aufzuzählen. Heute concurriren im Wesentlichen nur Lagerungs- und Schienenverbände. Gypsverbände und die permanente Gewichtsextension.

Von Lagerungsmethoden kommt zur provisorischen Retention der Fragmente, wenn man kein geeignetes anderes Material zur Hand hat, bisweilen die sogenannte Pott'sche Seitenlage in Betracht, zumal bei starker Aufrichtung des oberen Fragmentes. Der Patient wird auf die verletzte Seite gelegt, und Hüft- und Kniegelenk gebeugt. Man erreicht dadurch eine vollständige Muskeler schlaffung und stützt dann die Extremität durch nebengelegte Sandsäcke. Diese Lagerung ist auf die Dauer unbequem. Erträglicher wird sie, wenn man dem Patienten die Rückenlage gewähren kann. Dazu braucht man aber eine doppelt geneigte, schiefe Ebene, ein Planum inclinatum duplex, auf welchem der Oberschenkel in aufsteigender, der Unterschenkel in absteigender Richtung liegt. Am bekanntesten ist die v. Esmarch angegebene doppelte schiefe Ebene. Man kann auf dieser gleichzeitig auch eine Extension ausüben, wenn die Länge des Oberschenkelbrettes die des Oberschenkels selbst etwas übertrifft, so dass das untere Rumpfhohl liegt und durch sein Gewicht extendirt, während in der Kniekehle die Contraextension stattfindet. Man muss sich dann aber sehr vor einem zu starken Druck in der Kniekehle in Acht nehmen.

Diesen Nachtheil, dass in den Unterstützungspunkten leicht Decubitus entsteht, theilt die schiefe Ebene mit der sog. Aequilibriummethode von Mojsisovics, bei der die Extension vom Unterschenkel des im Hüft- und Kniegelenk gebeugten Beines aus stattfindet (Fig. 126). Wir wollen noch bemerken, dass Karg neuerdings empfohlen hat, bei älteren Leuten in dieser Stellung einen Gypverband anzulegen, um ihnen das Aufsitzen eher zu ermöglichen. Ein solcher Verband dürfte wegen der Gefahr der Gelenksteifigkeit jedenfalls nicht so lange liegen.

Die verschiedenen Schienenverbände sind nothwendig für den Transport der Verletzten. Sehr zweckmässig gestaltet sich derselbe in einer Bonnet'schen Drahhose, in welcher das gebrochene Glied wenigstens eine bequeme und sichere Lagerung findet. Soll die

Rinne die ganze Extremität sammt Hüfte und Becken aufnehmen, so stellt man dieselbe nach Roser's Vorschlag am besten aus 2—3 Stücken her, die dann beliebig weit über einander geschoben und mit Schnüren zusammengebunden werden. Sind derartige Schienen nicht zur Stelle, so ist recht praktisch auch eine starke Aussenschiene. Dieselbe muss etwa handbreit sein und sowohl über das Becken, wie über den Fuss hinausreichen. Sie wird gehörig gepolstert und dann am Becken-, Knie- und Fussheil mit einer Binde oder mittelst eines durch einen länglichen Ausschnitt in der Schiene hindurchgezogenen Cravattentuches fixirt. Am Fussheil bringt man dann noch ein Brett an, mit dem man die Aussenrotation der Extremität beseitigt. Auf die Fracturstelle selbst wird vor Anlegung der Schiene eine dicke Comprime ge-

Fig. 126.



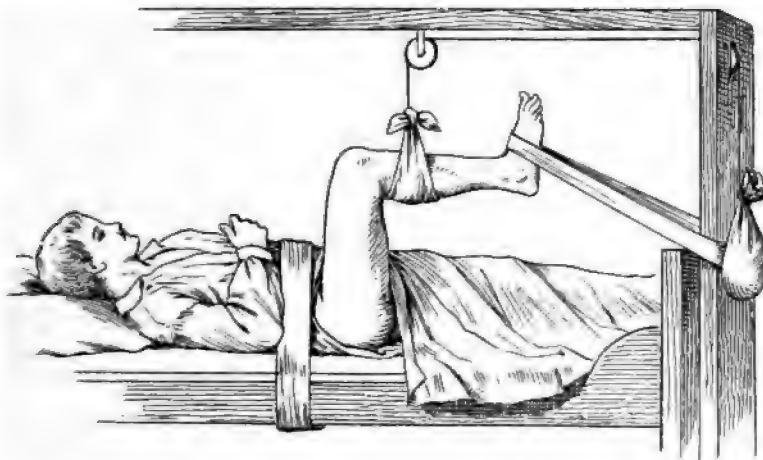

Aequilibriummethode nach Mojsisovics.

legt und so ein directer Druck auf die nach aussen gewichenen Fragmente ausgeübt.

v. Esmarch hat diese Aussenschiene in sehr zweckmässiger Weise noch mit einem elastischen Zug ausgestattet. Er legt an der Extremität zuerst eine Heftpflasterbinde mit Spreizbrettchen an und bringt dann die für den Kriegsfall zerlegbar gemachte Aussenschiene an. Dieselbe besitzt an ihrem oberen Ende zwei Einschnitte, an welchen der quere Beckengurt und ein Perinealschlauch zur Contraextension befestigt werden. Am unteren die Fusssohle überragenden Ende ist ein eiserner abnehmbarer Haken angebracht. Zwischen diesem und dem Spreizbrettchen wird innen ein Kautschukschlauch eingeschaltet, welcher in beliebiger Spannung einen Zug in der Achse des Gliedes ausübt.

Eine andere Schiene, die man sich leicht improvisiren kann, ist die Smith'sche vordere Drahtschiene. Sie wird aus Telegraphendraht hergestellt und hat sich namentlich bei Schussfracturen während der letzten Kriege bewährt.

Das Drahtgestell besteht aus einem langen Rahmen mit zwei verschiebbaren Bügeln zum Anknüpfen der Suspensionsschnüre. Der Rahmen wird an drei Stellen,

entsprechend dem Hüft-, Knie- und Fussgelenk, leicht gebogen und auf die vordere Fläche der Extremität aufgelegt, nachdem die letztere von den Zehen an bis zum Becken eingewickelt und der Fussrücken sowie die Leistengegend durch untergelegte Kissen gegen den Druck der Schiene geschützt sind. Schliesslich wird das Bein sammt dem Drahtgestell mit einer Binde umwickelt und an einem Stricke suspendirt.

Die Anlegung der bisher genannten Verbände erfordert keine besonders grosse Geschicklichkeit, wohl aber ist diese für den Gypsverband nothwendig. Man kann diesen aber nicht entbehren, weil er bei dem Transport auf weitere Strecken und bei unruhigen Kranken, namentlich bei Deliranten immer am sichersten wirkt. Der Gypsverband für den Oberschenkelbruch muss das ganze gebrochene Bein von den Zehen bis zum Becken umfassen und auch den gesunden Oberschenkel bis zu dessen Mitte umschliessen. Nur dann ist wirklich eine ruhige Lage der Fragmente möglich. Freilich ist deren Dislocation später, wenn die Weichtheile unter dem Verbande abgeschwollen und atrophisch geworden sind, dadurch aber der Gypsverband lockerer wird, nicht ausgeschlossen, und das ist der grosse Nachtheil der Gypsverbände. Selbst unter dem besten derselben, der sofort nach der Fractur angelegt wurde, ist ein geringes seitliches Ausweichen und damit eine stärkere Verkürzung der Extremität nicht zu vermeiden. Niemals sollte man bei starker Weichtheilswellung einen Gypsverband anlegen, da sonst das ganze Glied gangränös werden könnte.

Zur Anlegung des Gypsverbandes legt man den Patienten auf eine sogenannte Beckenstütze, wie sie von v. Volkmann, Bardeleben, v. Bruns, Schede u. A. angegeben worden ist, lässt die Reposition in vorherbeschriebener Weise ausführen und wickelt dann die Gypsbinden um, indem man zunächst die Fracturstelle und hierauf die benachbarten Gelenke vornimmt.

Die entschieden beste definitive Verbandmethode für die Oberschenkelbrüche ist die permanente Gewichtsextension, die in gleicher Weise gehandhabt wird, wie wir sie bei den Schenkelhalsbrüchen kennen gelernt haben. Hier ist nur noch zu erwähnen, dass man unter das Knie ein Kissen legen muss, weil sonst eine Ueberstreckung desselben und damit heftige Schmerzen entstehen können. Bei den Fracturen im oberen und mittleren Drittel mit starker Abduction und Elevation des oberen Fragmentes muss man das untere Fragment diesem entgegenführen. Es geschieht dies, indem man die Extension in abducirter Stellung der Extremität und auf einem Planum inclinatum ausführt. Bei starker Winkelstellung der Fragmente ist es oft noch nöthig, einen seitlichen Zug zu Hülfe zu nehmen, in der Regel einen Zug nach innen und hinten zur Beseitigung des ja meist nach vorn und aussen vorspringenden Winkels. Dazu dient eine Heftpflaster-schlinge, welche an der vorspringenden Stelle angelegt, mittelst einer daran befestigten Schnur und eines Gewichtes die gewünschte Wirkung herbeiführt. Die ganze Anordnung des Zugverbandes in solchem Falle erläutert die Fig. 127, die wir nach Helferich wiedergeben.

Ausserordentlich wichtig ist eine stete Controlle des Extensionsverbandes, damit kein Decubitus entsteht und vor allem auch stets die gewünschte Länge des Beines aufrecht erhalten wird. Dazu sind von Zeit zu Zeit genaue vergleichende Messungen vorzunehmen.

Unbedingt muss die Messung des gesunden Beines stets in genau symmetrischer Stellung vorgenommen werden. Hierzu wird zunächst die horizontale Beckenachse, d. h. die Verbindungslinie beider Spin. ilei ant. sup. bestimmt. Eine senkrecht auf ihre Mitte gesetzte und nach abwärts verlängerte Linie, z. B. eine Schnur oder ein Messband gestattet, den Grad der Abduction des verletzten, natürlich unverrückt im Verband liegenden Beines zu taxiren und das gesunde Bein durch einen Gehülfen in die gleiche Abduction und Flexion bringen zu lassen. Dann erst ergibt die vergleichende Messung sichere Resultate.

Unmöglich wird die Heftpflasterextension bei den nahe am Kniegelenk gelegenen Brüchen, indem durch dieselbe leicht eine Dehnung und Erschlaffung der Kniegelenksbänder herbeigeführt werden könnte. Für diese Fälle kann man sich, zumal es sich gewöhnlich um Querverbrüche ohne stärkere Dislocation handelt, mit der Lagerung des Beines

Fig. 127.



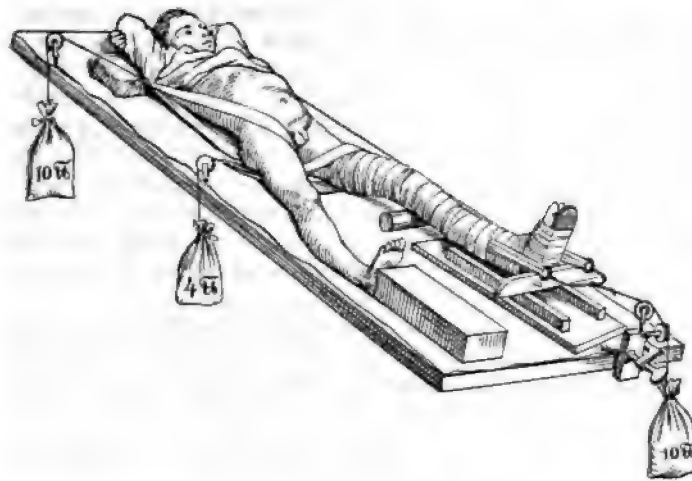

Extensionsverband nach Helferich.

auf einer v. Volkmann'schen T-Schiene oder noch besser auf der neuen Bruns'schen Schiene begnügen. Ist aber eine Dislocation vorhanden, so kann man diese durch eine 8—12tägige Extension, die während dieser kurzen Zeit keinen Schaden anrichten wird, beseitigen und dann einen Gypsverband anlegen.

Will man der Dislocation gleich von vornherein energisch entgegen-treten, so haben Beely und Treves empfohlen, diese Brüche nicht in gestreckter Stellung, sondern mit gebeugtem Knie, eventuell verbunden mit Suspension zu behandeln. Nun sind aber zuweilen die Weichtheile der Kniekehle so stark angeschwollen, oder ist ein solcher Bluterguss im Kniegelenk vorhanden, dass die gewünschte Beugung unmöglich wird. Unter solchen Umständen hat Bryant die Tenotomie der Achillessehne vorgeschlagen, um die Gastrocnemii, die ja die Dislocation des unteren Fragmentes aufrecht erhalten, zu entspannen. Treves hat dies Verfahren 3mal angewendet und nachher die Gewichtsextension in Streckstellung, die ja dann möglich wird, ausgeführt.

Die Heftpflastergewichtsextension, verbunden mit Suspension, erreicht man in zuverlässiger Weise mit der Beely'schen Gypshant-schiene. Bei unruhigen Patienten muss derselben noch ein Beckentheil hinzugefügt werden.

Besondere Schwierigkeiten bot in früheren Zeiten die Behandlung der Oberschenkelbrüche bei kleinen Kindern. Die Beschaffenheit der kindlichen Weichtheile am Oberschenkel, die meist bedeutende Völle des Leibes standen der Application des Gypsverbandes im Wege. Auch Schienenverbände, bestehend in drei kleineren, rings um die Fracturstelle angelegten, und einer grösseren vom Fuss bis zum Becken reichenden Aussenschiene, wurden schlecht vertragen, da sich die Kinder stets beschmutzten und so Ekzeme und Excoriationen unter dem Ver-bande entstanden. Dieser Gefahr ist man jetzt überhoben, seitdem Schede gelehrt hat, die Extension in verticaler Suspension des Gliedes auszuführen (Fig. 128).

Man legt die Heftpflasterstreifen wie bei Erwachsenen an, flectirt das Bein im Hüftgelenk und belastet dann dasselbe mittelst Gewichten, die über die Rolle eines am Bett befestigten Galgens laufen, so stark, dass der Steiss eben noch auf der Matratze aufliegt. Das Körpergewicht bildet dann eine genügende Contra-extension. Man bedarf bei dieser Art Extension geringere Gewichtsmengen: 4 bis 8 Pfund werden stets ausreichen. Das Verfahren ist sehr bequem. Die Kinder können dauernd rein gehalten werden, und die Consolidation ist ausserordentlich schnell, meist schon nach 8 Wochen vollendet. Es ist nicht nöthig, wie dies Lentze empfohlen hat, den Fuss und Unterschenkel erst mit einem Gypsverbande zu versehen und an diesem eine Art Schleifbrett anzubringen. Im Gegentheil kann durch eine solche Vorrichtung leicht Decubitus entstehen.

Bei den intra partum acquirirten Oberschenkelbrüchen benutzt man den Rumpf als Schiene und befestigt den an und für sich schon gebeugten Oberschenkel durch circuläre Heftpflasterstreifen an demselben. Mit diesem Verband kann das Kind auch gebadet, also für die Reinlichkeit genügend gesorgt werden.

Wenn nun unter dem Extensionsverband die Consolidation eingetreten ist und der Patient sein Bein von der Unterlage aufheben kann, so ist es doch nicht zweckmässig, ihn gleich aufstehen und Geh-versuche machen zu lassen. Der Callus könnte sich wieder biegen oder gar brechen. Man legt dann lieber noch für einige Wochen einen ab-nehmbareren Wasserglasverband an und sucht das Bein erst durch eine methodische Massage und leichte Gymnastik zu kräftigen.

Der Extensionsverband ist derjenige Verband, welchen wir für die Zwecke des praktischen Arztes unbedingt am meisten empfehlen. Wir wollen aber nicht einseitig sein und müssen daher noch derjenigen Methode gedenken, welche sich die ambulante Behandlung der Oberschenkelbrüche nennt und die sich neuerdings viele Liebhaber erobert hat.

Der erste, der mit der Gehbehandlung frischer Brüche des Ober- und Unterschenkels gute Erfolge erzielt hat, war Hessing. Er fixirte das gebrochene Bein in einem Leimverband und legte über diesen einen über einem Holzmodell angefertigten Schienenhülsenapparat an, der eine permanente Extension der Extremität bei richtiger Stellung der Fragmente gestattete. Fig. 129 stellt einen solchen Apparat dar.

Nach Hessing's Princip sind dann neuerdings den gleichen Zweck

verfolgende Schienen von verschiedenen Aerzten empfohlen worden. Dombrowski, Reyher, Selenkow, Thomas, Harbordt, Heusner, Liermann, v. Bruns sind hier zu erwähnen. Alle diese Apparate erreichen aber nicht die Vollkommenheit der Hessing'schen Apparate, wenn sie auch unzweifelhaft in der Hand sachverständiger Aerzte gute Dienste zu leisten im Stande sind.

Diejenige Schiene, welche dem Praktiker wohl am meisten von Nutzen sein wird, ist die v. Bruns'sche Geh- und Lagerungs-

Fig. 129.



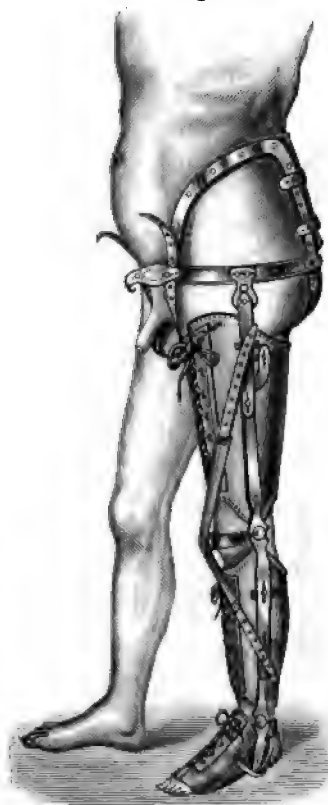

Gehapparat nach Hessing.

Fig. 128.



Schede's Methode der verticalen Suspension.

schiene (Fig. 130 und 131). Dieselbe besteht im Wesentlichen aus zwei seitlichen Stäben, einem Sitzringe und einem Steigbügel. Das Bein ruht hinten auf einigen breiten Leinwandstreifen, die zwischen den für verschiedene Grössen einstellbaren Stäben ausgespannt sind; vorn geschieht die Befestigung mit einigen schmalen Gurten.

Nehmen wir einen Fall von Schrägbruch im mittleren Drittel des Oberschenkels an, so wird die Schiene zunächst als Lagerungsapparat verwendet, um für 2—3 Wochen zuerst eine kräftige Extension ausüben zu können. An das Bein werden beiderseits Heftpflasterstreifen angeklebt, die durch Vermittelung von Bändern gegen den Steigbügel angezogen



werden. An den Steigbügel wird ein Fussbrett befestigt, welches eine Rolle zum Ueberleiten der Gewichte trägt (Fig. 130). Wie bei der gewöhnlichen Gewichtsextension werden nun die Gewichte angehängt.

Nach etwa drei Wochen wird die Extension entfernt, ein leichter Gypsverband von den Zehen bis zur Leiste umgewickelt und darüber die Schiene als Gehschiene angelegt. Nunmehr fällt das Fussbrett weg; der Steigbügel wird so gestellt, dass er etwas von der Fusssohle absteht, das Bein wird durch die Streifen gegen den Steigbügel gezogen, die Contraextension aber dadurch gebildet, dass der Sitzring sich gegen das Tuber ischii anstemmt. Jetzt vermag der Patient in dem Apparat umherzugehen und ist somit nicht mehr an das Bett gefesselt (Fig. 131).

Fig. 130.



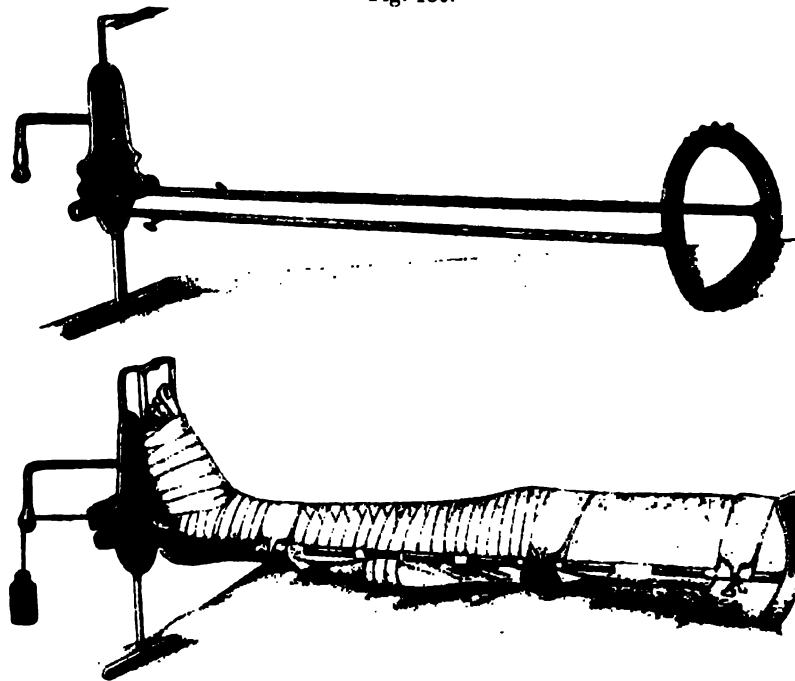

Geh- und Lagerungsschiene nach P. v. Bruns.

Die vorherige starke Extension ist nur bei Schrägbrüchen notwendig. Bei einfachen Querbrüchen kann der Apparat sofort als Gehapparat eingerichtet werden.

Korsch, Albers und Dollinger haben neuerdings das Bestreben gehabt, die ambulante Behandlung der Oberschenkelbrüche noch mehr zu vereinfachen, jede Schiene fortzulassen und den Verband lediglich aus Gyps herzustellen. Korsch legt den Gypsverband wie bei Unterschenkelbrüchen auf die glatt rasirte Haut ohne weitere Polsterung so an, dass er von der Zehenbasis bis zur Hüfte reichend, sich unten gegen die Malleolen, den Fussrücken und die Ferse, oben vermittelt eines Sitzringes aus Draht und Blech gegen das Tuber ischii anstemmt. In ähnlicher Weise verfährt Albers.

Für sehr zweckmässig halte ich das Verfahren Dollinger's.

Dollinger legt den Verband in zwei Theilen an. Zunächst wird der Unterschenkel mit dem Fuss und dem unteren Drittel des Oberschenkels eingegypst, indem unter die Fusssohle eine dicke Wattesohle gelegt wird. Der Verband wird an den Knöcheln und den Femurcondylen exact anmodellirt. Ist dieser untere Verband fertig, so wird der Patient vorsichtig in einen Sayre'schen Rahmen gestellt, unter den gesunden Fuss kommt ein 3—4 cm dickes Brett. Der Fusstheil des Gypsverbandes wird an einen in

Fig. 131.



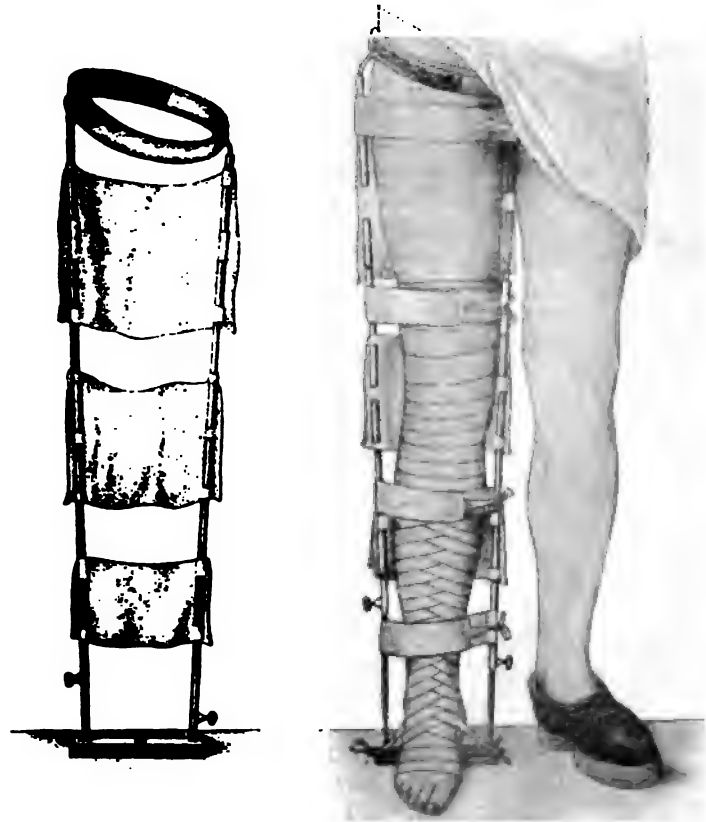

Gehschiene nach P. v. Bruns.

den Boden geschraubten Haken befestigt. Um das Perineum wird eine Calicotbinde gelegt, ihre beiden Enden werden zunächst gehalten. Nun wird eine Gypspelotte unter den Sitzknorren zwischen die Calicotbinde und die Kante gelegt. Dann wird die Calicotbinde über dem Hüftbeinkamm fest geknüpft und ihre Enden nun ebenfalls geknüpft und in den Haken des Flaschenzuges eingehängt. Jetzt wird der Flaschenzug in Thätigkeit gesetzt und so lange gezogen, bis die richtige Beinlänge vorhanden ist. Jetzt wird das Becken und der Oberschenkel eingegypst. Der obere und untere Verband müssen fest mit einander verlöthet werden. Ist der Verband erhärtet, so können die Patienten zunächst mit Hülfe von Krücken,

dann mit Stöcken gehen, während an den gesunden Fuss eine hohe Sohle kommt (Fig. 132).

Dollinger's Resultate sind sehr gute. Auch Graff hat an dem Material Schede's die ambulante Behandlung der Oberschenkelbrüche vielfach und mit gutem Erfolg geübt. Nach Graff ist die Hauptsache eine energische Extension, zu der sich der Schede'sche Tisch vorzüglich eignet. Graff empfiehlt die sofortige Anlegung des Gehverbandes nur bei geringer Dislocation und mässiger Schwellung.

Fig. 132.



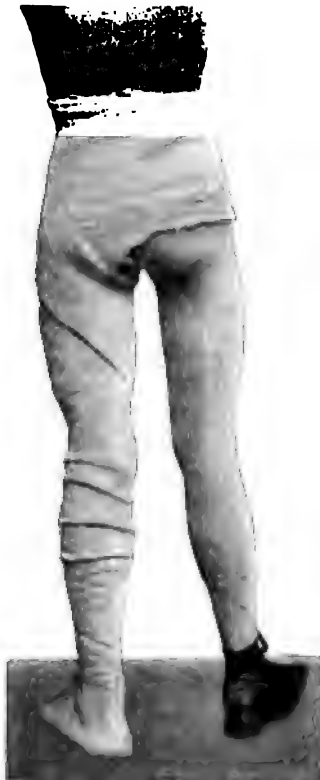

Gehverband nach Dollinger.

Die ambulante Behandlung der Oberschenkelbrüche empfehlen wir nur ganz geübten Chirurgen. In der Hand wenig erfahrener Aerzte kann sie grosses Unheil anrichten, sehen wir doch, dass selbst bei der Behandlung mit dem Extensions- und Gypsverband durch unrichtige Anwendungsweise deform geheilte Oberschenkelbrüche leider keine Seltenheiten sind.

Hat man es mit einer deform geheilten Fractur zu thun und ist noch nicht zu lange Zeit nach dem Bruch verstrichen, so gelingt es zuweilen, den noch weichen Callus mit der Hand zu zerbrechen. Ist einmal eine solide Deformität da, so hat man jetzt gelernt, dass es am zweckmässigsten ist, nach ausgiebiger Spaltung der contracturirten Weichtheile eine schiefe Osteotomie zu machen, um dann allmählig durch Anhängen starker Gewichte im Extensionsverband oder durch Extension mit dem Flaschenzug auf einem Extensionstisch die richtige Gestalt und Länge des Femur wieder herzustellen (Lorenz, Schede, Hoffa).

Zur Behandlung der Oberschenkel-pseudarthrosen hat man alle zur Pseudarthrosenheilung überhaupt angegebenen Mittel verwendet. Ich habe wiederholt die Heilung erreicht, indem ich die Patienten in gut sitzenden Schienenhilfsapparaten umhergehen liess („Heilgehen“). Die dadurch erzielte ständige Exasperation der Bruchenden erzeugte den zur Callusbildung nothwendigen Reiz. In den schweren Fällen, in denen Muskelinterposition die Heilung nicht zu Stande kommen lässt, schneidet man am besten auf die verletzte Stelle ein, macht die Bruchenden möglichst subperiostal frei und verbindet sie nun je nach dem vorliegenden Fall, nach vorheriger Anfrischung, durch Einfügen von Elfenbeinstiften, durch Stahlschrauben, oder näht sie mit Silberdraht oder verwendet das Sick'sche Verfahren, d. h. das Anschrauben einer Elfenbeinplatte, oder das Verfahren von Parkhill mittelst versilberter Schrauben und Platten, oder frischt treppenförmig nach v. Volkmann an und

vernagelt dann. Um einen tüchtigen Reiz zu erzielen, lässt man die Patienten dann in Stützapparaten möglichst bald umhergehen.

#### Literatur.

*P. Bruns, Lehre von den Knochenbrüchen. Deutsche Chir. 1886. — Hoffa, Lehrbuch der Fracturen und Luxationen. 3. Aufl. Stuttgart 1896. — Helferich, Fracturen und Luxationen. 4. Aufl. München. — Dollinger, Ambulante Behandlung der Fracturen an der unteren Extremität. Wiener Klinik 1898. — Graff, Ueber die Behandlung der Oberschenkelbrüche mit Gehverbänden. Jahrbuch der Hamburger Staatskrankenanstalten 1897, Bd. 5. — Parkhill, Further observations regarding the use of the boneclamp in ununited fractures. Annals of surgery 1898.*

#### Capitel 5.

#### Schussverletzungen des Oberschenkels.

Schussverletzungen des Oberschenkels sind ausserordentlich häufig. Im deutsch-französischen Kriege machten die Oberschenkelschüsse 12,7 Procent aller in ärztliche Behandlung gelangenden Verwundungen aus. Die meisten dieser Verwundungen gingen mit Verletzung des Knochens einher, doch kamen auch zahlreiche einfache Weichtheilschüsse zur Beobachtung. Interessant war ein von v. Beck beobachteter Fall, bei dem es durch einfache Schussquetschung ohne äussere Wunde zu einem Bruch des Oberschenkels kam. Die Sterblichkeit infolge einfacher Weichtheilverletzungen stellte sich auf 3,4 Procent. Es kamen die verschiedensten Schussformen, Streifschüsse, Rinnenschüsse, blindendigende Schusskanäle, zuweilen sehr lange Schusskanäle zur Beobachtung. Der Verlauf der Weichtheilverletzungen war in der Regel ein glatter. An Störungen traten auf: starke Eiterungen, beträchtliche Eitersenkungen, Betheiligung des Kniegelenkes, Lymphgefässentzündungen und Oedeme. Als Complicationen traten auf: Aneurysmen, Verletzungen des Ischiadicus, Zerreissungen des Biceps. Sehr häufig wurden Unterbindungen der grossen Gefässe nothwendig.

Knochenverletzungen ohne Aufhebung des Zusammenhanges in Form von Quetschungen des Knochens, von Streif-, Rinnen-, Lochschüssen, Absprengungen und Absplitterung des Knochens kamen in 2,1 Procent der Oberschenkelverletzungen zur Beobachtung. Die Sterblichkeit war in diesen Fällen mit 23,7 Procent eine grosse. Gelegentlich bleibt das Projectil im Oberschenkel stecken. Die Diagnose dieser Verletzungen ist keine leichte, und häufig führt erst der weitere Verlauf auf die richtige Spur, indem es lange dauert, bis sich abgelöste Knochensplitter oder miteingedrungene Fremdkörper abstossen. Ein grosser Theil der Verletzten ist an nothwendig werdenden Operationen infolge von Senkungen, Jauchungen oder Pyämie zu Grunde gegangen. Nach der Heilung blieb sehr häufig eine Verwachsung der Weichtheile mit dem Knochen zurück, die schwere Nervensymptome hervorrief. Von den gequetschten Knochenstellen gingen auch wohl Knochenwucherungen aus.

Die bei weitem grösste Anzahl aller Oberschenkelschüsse waren wirkliche Schussbrüche. Von den 2282 behandelten Oberschenkel-schussbrüchen sind 1126 gleich 49,4 Procent gestorben.

Auf die einzelnen Schaftdrittel vertheilen sich die Oberschenkel-schaftbrüche wie folgt:

oberes Drittel	mittleres Drittel	unteres Drittel	unbekanntes Drittel	Summe
664 = 29,1 %	457 = 20,0 %	595 = 26,2 %	566 = 24,7 %	2282
davon starben:				
363 = 54,6 %	212 = 46,3 %	261 = 43,8 %	290 = 41,2 %	1126 = 49,4 %.

Von den 2282 Schussfracturen waren 75,5 Procent einfache Schussbrüche, 24,5 Procent Splitterbrüche. Die Gesamtsterblichkeit der einfachen Schussbrüche betrug 42,8 Procent, die der Splitterbrüche 69,7 Procent. Von den letzteren kamen am schlimmsten überall die Wunden ohne Ausschussöffnungen weg, nicht etwa wegen des Verbleibens des Geschosses im Körper, sondern wegen der verhängnissvollen Anziehungskraft, welche das Blei auf die Sonden und Zangen, Meissel und Finger der Operateure ausübte.

Die Diagnose der Oberschenkelschussfracturen bietet in der Regel keine Schwierigkeit. Wir finden die typischen Symptome, Crepitation, abnorme Beweglichkeit und Dislocation. Der Verlauf der bezüglichen Verletzungen war im Ganzen ein sehr trauriger. Wenn nicht der Tod den Verwundeten frühzeitig von seinem Elend erlöste, schleppte sich der Verlauf der Oberschenkelschussbrüche mit Entzündungen, Eiterungen, Jauchungen, Senkungen, Splitter- und Fremdkörperausstossungen, Knochennekrosen und mannigfaltigen anderen Complicationen meist viele Monate und Jahre fort.

In einem kommenden Kriege werden die Resultate der Behandlung gewiss bessere werden. Bei den Fortschritten, welche die antiseptische Wundbehandlung gemacht hat, werden wir viele der Verwundeten, die früher der Verletzung erlegen sein würden, retten, namentlich werden wir einen grossen Vortheil von der Erkenntniss ziehen, wie sehr wir durch Untersuchung mit schmutzigen Sonden oder nicht desinficirten Fingern den Verletzten schaden können.

Die Behandlung der Weichtheilschusswunden ist primär expectativ antiseptisch; ebenso verfahren wir bei einer Knochenverletzung ohne Continuitätstrennung des Knochens. Tritt Eiterung ein, so wird der Schusskanal sofort ausgiebig gespalten, bis alle Wundtaschen freigelegt sind, dann wird mit Jodoformgaze tamponirt. Liegt eine Schussfractur vor mit kleiner Ein- und Ausschussöffnung, so wird ebenfalls zunächst nur antiseptisch verbunden und das Glied für den Transport immobilisirt. Im stabilen Lazareth wird dann alsbald die permanente Gewichtsextension eingeleitet. Bei Schussfracturen mit ausgedehnter Weichtheilwunde muss der Bruchherd in der Regel durch ausgiebige Incisionen dem Auge zugänglich gemacht, Fremdkörper, Knochensplitter müssen entfernt und die Bruchenden coaptirt werden. Dann sorgt man für freien Abfluss der Secrete, indem man von den tiefsten Punkten aus drainirt. Häufig werden Gefässunterbindungen nothwendig. Jede stärkere arterielle Blutung wird am besten primär durch directe Unterbindung gestillt. Die secundären Continuitätsligaturen geben meistens eine absolut schlechte Prognose.

Kann das Glied nicht erhalten werden, so kommt die Amputation oder die Exarticulation im Hüftgelenk in Anwendung.

## B. Erkrankungen des Oberschenkels.

### Capitel 1.

#### Erkrankungen der Weichtheile am Oberschenkel.

##### 1. Aneurysmen am Oberschenkel.

Im Vergleich zu der Häufigkeit der Aneurysmen der Arteria poplitea treten die der Arteria femoralis 4mal seltener auf. Delbet hat 35 Fälle von Aneurysmen der Arteria femoralis zusammengestellt.

Wenn auch die meisten Femoralaneurysmen traumatischen Ursprungs sind, so besteht doch sicherlich oft eine Prädisposition zu ihrer Bildung durch Erkrankungen der Arterienwandungen, namentlich durch eine Endarteriitis oder durch eine ungenügende congenitale Ausbildung der Tunica media. Nicht selten trifft man mehrere Aneurysmen längs eines Gefäßstammes, reihenförmig hintereinander geordnet, an. So beschrieben Lowe, Scarpa, Monro Fälle von 3—4 Aneurysmen an dem Stamme der Arteria femoralis.

Diejenigen Aneurysmen, welche sich an der Spitze des Scarpa'schen Dreiecks entwickeln, sind gewöhnlich kugelförmig, die tiefer gelegenen sind mehr abgeflacht. Die Vena femoralis wird selten durch das Aneurysma comprimirt. Auch tritt in der Folge ein Oedem des Beines viel seltener auf als beim Aneurysma der Poplitea. Zuweilen treten aber Schmerzen, Zuckungen und Ameisenkriecheln in Erscheinung. Wie bei allen anderen Aneurysmen nimmt die Ausdehnung auch hier allmählig zu; gelegentlich kommt spontane Heilung vor.

Es gibt auch Aneurysmen am Oberschenkel, die nicht den Hauptstamm, sondern Seitenäste betreffen. Dann ist es oft schwer, den genauen Befund zu eruiren, wenn man nicht die Arteria femoralis und die Geschwulst getrennt fühlen kann. Wichtig ist die Untersuchung des Pulses am Bein (Tibialis postica), Abweichungen an diesem findet man nämlich nur dann, wenn der Hauptstamm betroffen ist.

Die endogenen Aneurysmen kommen meist im oberen Drittel des Schenkels vor und nehmen hier bedeutender an Ausdehnung zu, als die im unteren Drittel, wo der Sartorius ihre Entwicklung etwas hemmt. Die Diagnose eines endogenen Aneurysma ist oft deswegen schwierig, weil kalte und Congestionsabscesse leicht für Pulsadergeschwülste gehalten werden können und umgekehrt.

Zur Behandlung der Aneurysmen empfiehlt es sich, zunächst die Compression zu versuchen, und zwar sucht man mittelst der Digitalcompression oder mit der Gummibinde, oder bei geeigneter Lage der Geschwulst auch wohl mittelst einer pelottenartigen Bandage eine Gerinnung im Aneurysmasack zu erzielen. Bei Anwendung der elastischen Binde empfiehlt es sich, erst das periphere Ende des senkrecht hochgehaltenen Beines einzuwickeln, dann das centrale; darauf wird die erste Binde wieder abgenommen, die zweite aber bleibt ca. 1½ Stunden liegen; nach ihrer Abnahme führt man wieder die Digitalcompression möglichst lange aus (Reid). Delbet sah nach der Compressions-



behandlung ziemlich günstige Resultate: unter 111 Fällen 76 Heilungen; in 5 Fällen trat Ruptur des Aneurysma ein.

Kommt man mit der Compression nicht zum Ziele, so nimmt man entweder die Ligatur oder die Exstirpation des Aneurysmas vor. Nach Anwendung der Ligatur hatte Delbet unter 30 Fällen 17 Heilungen zu verzeichnen; bei 2 von diesen hat sich später noch ein Aneurysma an der Stelle der Unterbindung entwickelt. In 4 Fällen trat Gangrän auf, bei 3 davon handelte es sich um ein diffuses Aneurysma. Bessere Resultate als die Ligatur ergab die Exstirpation. Die Operation ist oft recht schwierig, man hat namentlich auf die Vena femoralis Acht zu geben und sie, wenn irgend möglich, zu schonen. Wie wir früher gesehen haben, tritt übrigens nach gleichzeitiger Arterien- und Venenresection nicht nothwendigerweise Gangrän auf. Die Exstirpation des Aneurysma ist im Grossen und Ganzen dieselbe Operation, wie sie bei der Arterienverletzung ausgeführt wird.

Die arteriell-venösen Aneurysmen sind am Oberschenkel nicht so selten. Meist entstehen sie durch spitze Instrumente oder durch Projectile. Noch in allerletzter Zeit sind solche von König und Thiel beschrieben worden. In dem ersteren Falle hatte das Aneurysma in der Mitte des Oberschenkels gesessen und war von v. Bergmann unter Esmarch'scher Blutleere nach doppelter Unterbindung der Arteria und Vena femoralis, central und peripher von der Geschwulst, ohne nachtheilige Folgen für das Bein exstirpirt worden. Im Thiel'schen Falle sass das Aneurysma unterhalb des Poupart'schen Bandes und konnte erst exstirpirt werden nach doppelter Unterbindung und Durchschneidung der Arteria iliaca externa, der Arteria und Vena femoralis unterhalb der Geschwulst, der Vena iliaca externa, der Arteria und Vena profunda femoris. Es erfolgte völlige Heilung.

## 2. Varicen am Oberschenkel.

Durch Stauung des Venenblutlaufes bilden sich nicht selten varicöse Ausdehnungen der Hautvenen am Oberschenkel aus. Vor allem sieht man sie bei Frauen nach mehrfachen Schwangerschaften auftreten, beobachtet sie aber auch vielfach bei Männern, die in ihrem Berufe viel stehen, gehen oder auch wohl reiten mussten. Sie sind durch die bekannten bläulichen, oft sackartigen Schlängelungen gekennzeichnet. Besonders ist es die Vena saphena, welche die varicösen Erweiterungen zeigt, und zwar von ihrer Mündungsstelle in die Hauptvene am Proc. falciform. bis herab zum Knie. Platzen eines Varix hat gelegentlich den Verblutungstod zur Folge gehabt. Wie bei anderen Varicen, so beobachtet man auch hier zuweilen Complicationen, die in periphlebitischen Entzündungen und Eiterungen bestehen können oder in Thrombosenausbildung mit oder ohne nachherige Kalkausscheidung, wodurch eventuell nachher die Phlebolithen oder Venensteine entstehen.

Therapeutisch versucht man zunächst durch Einwickelungen oder Tragen von Gummistrümpfen die Varicen zum Verschwinden zu bringen. Kommt man damit nicht zum Ziele, so führt man die aseptische Excision (Madelung, Casati) oder noch besser die Ligatur der Vena saphena nach Trendelenburg aus. Die Resultate dieser Operation

sind, wie zahlreiche Nachuntersuchungen (Faist) ergeben haben, sehr gute. Die Vena saphena wird blossgelegt, doppelt unterbunden und durchschnitten, eventuell wird ein Stück der Vene exstirpiert.

### 3. Lymphangiectasien am Oberschenkel.

Ebenso wie durch Stauung Varicen entstehen, ebenso können sich auch Erweiterungen der Lymphgefässe ausbilden, wodurch es zu Lymphangiectasien (Elephantiasis) kommt. So beobachtet man dieselben zuweilen nach Totalexstirpation der Leistendrüsen. Besteht die Lymphgefässerweiterung längere Zeit, so kommt es leicht zur Hyperplasie der Haut und des Unterhautzellgewebes, wodurch grosse elephantiasische Verdickungen entstehen können. Wie die Varicen, so können auch die Lymphgefässe platzen, wodurch Lymphfisteln entstehen, die Anlass zur Lymphorrhoe geben können.

Die Behandlung der Lymphangiectasie entspricht der der Varicen, nur ist die Prognose hier weniger günstig zu stellen. Am weitesten kommt man oft mit dem Paquelin oder Thermokauter, mit dem man Stichelungen des hyperplastischen Gewebes ausführt. Bei Elephantiasis werden mehrfache spindelförmige Excisionen der Haut und Unterbindung der Femoralis empfohlen. Man sah danach oft sehr günstige Resultate.

### 4. Reitknochen der Oberschenkelmuskeln.

Bei Reitern entstehen zuweilen osteomartige Bildungen in den Adductoren des Oberschenkels. Die Entstehung ist eine verschiedenartige. Beim Reiten werden die Adductorensehnen stark gespannt, ausserdem erleiden sie an ihrer Insertion direct nachweisbare Insulte. Infolge dessen kann es vom Periost des Schambeins aus zu einer Wucherung von Knochensubstanz kommen, die dem Verlaufe der Adductoren folgt. Ferner ist es möglich, dass ein durch ein Trauma abgesprengtes Knochenpartikelchen in das Muskelgewebe versprengt wird und sich hier weiter entwickelt. In der Mehrzahl der Fälle aber wird durch die fortwährenden Insulte des Reitens zunächst ein Entzündungszustand des Muskelgewebes gesetzt, der unter Zugrunderichtung des Muskelgewebes zur Bildung von Knochensubstanz führt.

Ausser in den Adductoren hat man die Reitknochen auch in den Mm. pectineus, vastus und gracilis gefunden.

Die Reitknochen fühlen sich auch beim erschlafteu Muskel hart an. Ihre Länge schwankt zwischen 3—15 cm. Sie sind stets länger als breit und können sich schon im Verlauf von 2—3 Wochen entwickeln.

Ludwig berichtet über drei Fälle von Reitknochen bei Dragonern im Vastus externus des linken Oberschenkels. Dieselben waren durch Aufschlagen des Säbelkorbes auf die äussere Partie des linken Beines bei anhaltendem Galoppiren auf Pferden mit hartem Rücken entstanden.

Was die Behandlung der Reitknochen betrifft, so sind Fälle beschrieben worden, in denen bei nicht zu grosser Ausdehnung der Knochenneubildung diese durch Massage in Verbindung mit feuchten Umschlägen zur Verkleinerung oder gar zum Verschwinden gebracht ist. In anderen Fällen wurden Erfolge erzielt durch Einreiben von

Jodkalisalbe oder auch durch Anwendung von Elektropunctur. Am besten und sichersten hilft wohl die Exstirpation, die aber gar nicht so leicht ist, da die Reitknochen in festes, straffes Bindegewebe eingebettet zu liegen pflegen.

### 5. Ischias.

Die Ischias, d. h. Neuralgie des Nerv. ischiadicus, äussert sich durch Schmerzen, die von der Gesässgegend bis zur Wade ausstrahlen vermögen. Typische Schmerzpunkte sind die Austrittsstelle des Plexus ischiadicus aus der Incis. ischiad. maj., die Gegend des Tuber ossis ischii, an der hinteren Fläche des Oberschenkels, in der Gesässfalte, die Stellen unterhalb des Köpfchens der Fibula und unterhalb und hinter dem Malleolus intern. Die Ursache der Krankheit ist wohl meist eine durch Erkältung bedingte acute Entzündung der Nervenscheide, an die sich dann Verwachsungen und Verdickungen entzündlicher Natur anschliessen können. Infolge der Schmerzen wird das ergriffene Bein möglichst geschont und jede Bewegung sorgfältig vermieden. Infolge dieses Betreibens, die schmerzhafteste Stelle möglichst zu schonen, sehen wir nicht selten im Gefolge der Krankheit Contracturen auftreten, von denen wir die oft eigenthümliche, gezwungene Körperhaltung, die man als Scoliosis ischiadica bezeichnet, hervorheben wollen.

Die Behandlung der Ischias besteht vor allem in Massage, Gymnastik und Elektrizität. Der Oberschenkel incl. Gesäss wird täglich zweimal an der hinteren Seite sachgemäss massirt, dann lässt man active Bewegungen ausführen und schliesst passive Bewegungen an, immer in dem Bestreben, den Nerven möglichst zu dehnen und zu spannen und etwaige Verwachsungen zu lösen. Ist auch anfangs die Procedur sehr schmerzhaft, so lassen doch bald die Beschwerden nach, so dass man selbst veraltete Fälle in wenigen Wochen zur Heilung bringen kann.

Sehr erfolgreich pflegt die unblutige Dehnung des Ischiadicus zu sein. Dieselbe wird so vorgenommen, dass das im Kniegelenk gestreckte Bein möglichst im Hüftgelenk gebeugt wird oder umgekehrt, dass das im Hüftgelenk maximal gebeugte Bein im Kniegelenk abwechselnd gebeugt und so weit als möglich gestreckt wird. Der Patient muss während der Kur möglichst viel gehen und öfters am Tage recht ausgiebige Bewegungen mit seinem kranken Bein machen. Die Anwendung von Elektrizität und die Verabreichung von Bädern, die Sorge für tägliche Stuhlentleerung unterstützen recht vortheilhaft die ganze Kur. Von inneren Mitteln ist das Morphinum öfter nicht zu umgehen: von subcutanen Einspritzungen nützen oft ausgezeichnet Cocain- oder Antipyrinjectionen in den entzündeten Nerven. In ganz schweren Fällen, die der conservativen Behandlung absolut trotzen, ist die blutige Dehnung der Nerven am Platze.

### Literatur.

P. Delbet, *Maladies chirurgicales des artères*. Paris 1897. Baillière et fils. — Thiel, *Aneurysma arterio-venosum der A. und V. femoralis*. *Centralbl. f. Chir.* Nr. 46, 1899. — Schede, *Chirurgie der peripheren Nerven*. *Handb. der Therapie* von Penzoldt u. Stintzing. Jena 1898. — Casati, *Exstirpation der Vena saphena magna*. Ferrara 1899. — Fialat, *Ueber die Unterbindung der Vena saphena magna nach Trendelenburg*. v. *Bruna's Beitr. z. klin. Chir.* Bd. 14. — *Dörms, Handbuch der Militärkrankheiten*. Leipzig 1896.

## Capitel 2.

**Entzündliche Processe am Femur. (Acute Osteomyelitis.)**

Die acute spontane Osteomyelitis befällt nach Haaga's grosser, 440 Fälle umfassender Statistik aus der Bruns'schen Klinik den Oberschenkel in 38,5 Procent. Die Prädispositionsstelle ist das untere Ende.

Nach den neuesten Untersuchungen von Lexer sind es vorzüglich die Staphylokokken, seltener Streptokokken, die die Affection erzeugen. In leichten Fällen findet man meist abwechselnd den Staphylococcus aureus und albus, in den schweren dagegen den Streptococcus allein, oder zusammen mit dem Staphylococcus. Gewöhnlich sind es kleine, eiternde Verletzungen, Aknepusteln, Furunkel, Panaritien, Ekzeme, Abscesse u. dergl., oder Wunden der Schleimhäute, Excoriationen im Bereiche des Mundes oder der Nase, namentlich auch Entzündungs-herde der Nasenschleimhaut und der Tonsillen, in denen sich die pathogenen Mikroorganismen ansiedeln, um dann secundär die schweren Knochenalterationen zu verursachen. Nur in einer kleinen Anzahl von Fällen bleibt die Eingangspforte unbekannt. Man nimmt dann an, dass die Infection vom Respirationsorgan oder von der Darmschleimhaut aus ihren Ausgang genommen hat. Neuerdings ist noch durch die genauen Untersuchungen Ponfick's festgestellt, dass auch die Schleimhaut der Paukenhöhle als Eingangspforte für die pathogenen Organismen dienen kann. Eine grosse Rolle für die Localisation der Organismen spielt entschieden das Trauma, indem sich die Mikroorganismen vorzüglich dort ansiedeln, wo gequetschtes Gewebe einen Locus minoris resistentiae bietet.

Die Krankheit befällt vorwiegend häufig jugendliche Individuen, namentlich in der Zeit des grössten Knochenwachstums (8—17 Jahren), während die Erkrankungen im höheren Lebensalter und im zarten Kindesalter nur relativ selten vorkommen. Das männliche Geschlecht ist von der Erkrankung gegenüber dem weiblichen häufiger befallen (4:1).

Die Erscheinungen der Femurosteomyelitis sind die einer schweren septischen Infection, sind aber verschieden je nach der Intensität des Processes. In den acuten Fällen treten, meist von einem Schüttelfrost eingeleitet, schnell starke Schmerzen, Anschwellung und ein heftiges, continuirliches Fieber, mit einer Morgentemperatur von 39—40 Grad und einer Abendtemperatur von 40—41 Grad auf. Schnell nimmt die Anschwellung zu, fühlt sich teigig und ödematös an und zeigt eine diffuse Röthung im ganzen Umfang des Oberschenkels. Allmählig kommt es zur oberflächlichen Fluctuation und in etwa 14 Tagen für gewöhnlich zum spontanen Durchbruch.

Diese localen Erscheinungen weisen im Allgemeinen schon frühzeitig auf eine Knochenerkrankung hin und ist die Diagnose im Ganzen nicht schwer zu stellen.

Dagegen sind bei völligem Benommensein des Patienten die diagnostischen Irrthümer nicht gerade selten. Es kommen vor allem bei typhösem Zustand anfangs Verwechselungen mit einem Typhus vor, und die Krankheit wird erst später, wenn die Localsymptome

deutlicher werden, richtig erkannt. Eine Verwechselung mit einer schweren phlegmonösen Entzündung ist weniger leicht möglich, weil bei der Osteomyelitis sich eine totale, die ganze Circumferenz einnehmende, teigig harte Schwellung findet, die ganz unvermittelt plötzlich aufhört und für den Befund geradezu charakteristisch ist (König). Mitunter sind Verwechselungen mit rasch wachsenden Tumoren und centraler Tuberculose möglich, wenn es sich um einen weniger stürmischen Verlauf der Erkrankung handelt. Auf das Vorkommen primärer Tuberculose des Femurschaftes hat neuerdings Küttner wieder aufmerksam gemacht.

Fig. 133.



Totale Nekrose der Femordiaphyse.  
(Würzburg. Sammlg.)

Bei der Nähe des Erkrankungsherds am Gelenk kommt es fast immer zu einer Osteochondritis der Epiphyse, die einerseits zur Gelenkentzündung, bald in der Form eines einfachen Hydrops, bald in der Form einer Eiterung von sehr verschiedenem Charakter und variirender Prognose, andererseits zu einer entzündlichen Epiphysenlösung führen kann. Herde in der Epiphyse können auch direct ins Gelenk durchbrechen, ja, es kommt sogar vor, dass sich die Eiterung von dem Femur durch das Kniegelenk auf die Tibia hin fortsetzt.

Enden auch die schlimmsten, mit typhösem Fieber, mit schwerer septischer Infection, mit Epiphysenlösung und eitriger Knie- oder Hüftgelenkentzündung, mit Befallensein des ganzen Schaftes oder eines grösseren Theiles desselben verlaufenden Fälle fast immer tödtlich, so ist doch die fast regelmässige Folge der Oberschenkelosteomyelitis das Absterben eines Theils des erkrankten Knochens, die Sequesterbildung. Der Knochen, der durch die Ablösung des Periostes und die eitrige Infiltration des Markes von seiner Ernährung abgeschnitten ist, verfällt einer mehr oder weniger ausgedehnten Nekrose, sei es, dass nur oberflächliche Theile der Knochenränder in Gestalt von Schalen oder Platten (corticale Sequester) oder grössere Stücke der Compacta und Spongiosa nekrotisch werden. Meist jedoch nekrotisirt der Knochen in seiner ganzen Dicke, und die ganze Diaphyse bildet einen Sequester (totale Nekrose, Fig. 133). Auch multiple Nekrosen des Femur werden nicht selten gefunden (Necrosis disseminata, Fig. 134). Je nach der Grösse des abgestorbenen Stückes ist die Lösung des Sequesters in mehr oder

Fig. 134.



Multiple Nekrosen  
(Necrosis disseminata.  
Blasius) vom Femur  
mit vielen Kloaken  
Anatomisches Museum  
zu Halle.  
(Nach Volkmann.)

weniger langer Zeit vollendet, im Allgemeinen dauert sie bei grösseren Sequestern etwa 3 Monate.

Ob der Sequester gelöst ist oder nicht, ist oft schwer zu entscheiden. Man nimmt an, dass er gelöst ist, wenn die Granulationen

Fig. 135.



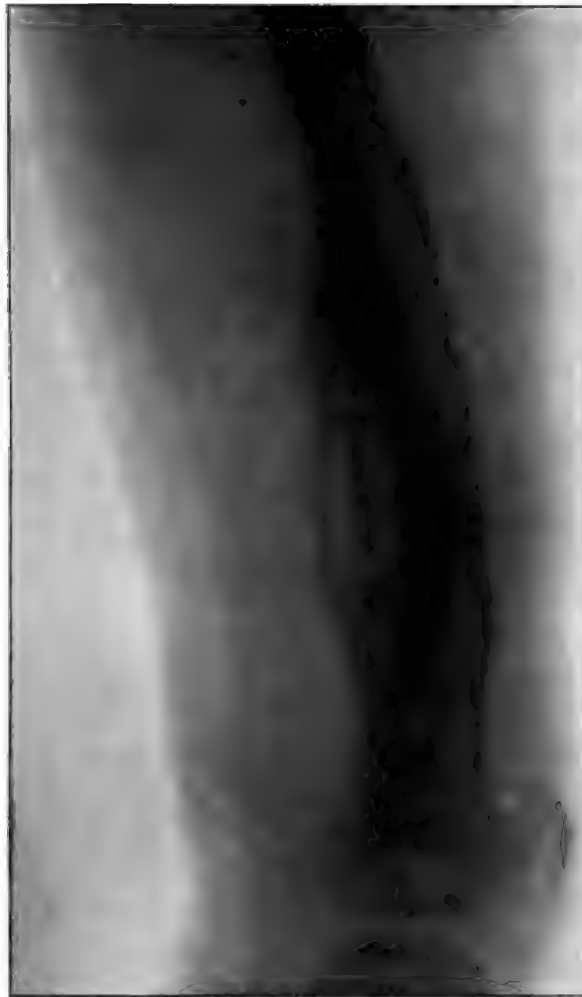

Nekrose des Femur an der typischen Stelle.  
(Nach einer Beobachtung aus der v. Bruns'schen Klinik.)

der Kloaken resp. der Todtenlade leicht bluten. Man kann ihn dann meist bei Berührung mit der Sonde hin und her bewegen; dies gelingt jedoch nicht immer, besonders dann nicht, wenn der Sequester sich infolge der zackigen, spitzen Fortsätze in die Wand seiner Knochenrinne verbohrt hat und trotz totaler Lösung ganz festsetzt. In diesem Falle gibt vielfach ein eigenthümlicher Klang, der „Scherbenklang“,



wie ihn König treffend nennt, der bei Berührung des Sequesters mit der Sonde oder der Sequesterzange entsteht, Auskunft über die stattgehabte Lösung. Heutzutage haben wir in dem Röntgenverfahren ein sehr gutes Mittel, die Lösung des Knochenstückes festzustellen (Fig. 135). Im ungünstigsten Falle entscheidet jedoch nur ein operativer Eingriff.

Die Entfernung des Sequesters zur richtigen Zeit vorzunehmen, ist äusserst wichtig, weil einerseits durch frühzeitiges Entfernen desselben die Knochenneubildung beschränkt wird und infolge davon Pseudarthrose oder Spontanfracturen entstehen können, andererseits aber durch lang andauernde Eiterung aus den Fisteln chronische Nephritis und amyloide Entartung der inneren Organe auftreten und den Tod herbeiführen können. Die Fisteln selbst liegen meist aussen

Fig. 136.



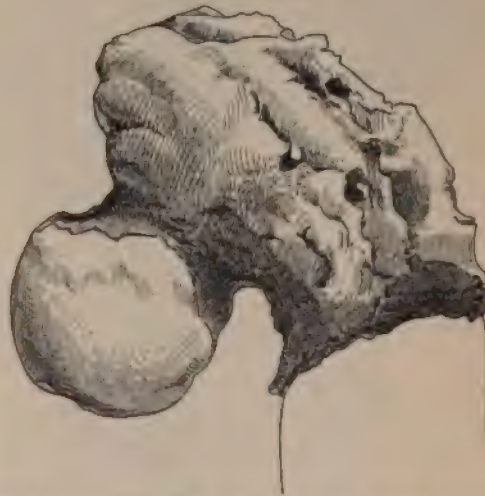

Verkrümmung des oberen Femurendes. (Nach Oberst)

zwischen dem Vastus externus und dem Biceps, innen zwischen dem Vastus internus und den Adductoren.

Besonderes Interesse verdienen die Deformitäten, die im Gefolge der Osteomyelitis des Femur entstehen können. Es handelt sich um eigenthümliche Verbiegungen des Oberschenkels, die das obere Ende, den Schaft und das untere Ende des Femur betreffen können. In neuester Zeit hat namentlich Oberst auf diese Verkrümmungen aufmerksam gemacht.

Was zunächst die Verkrümmungen am oberen Ende des Femur betrifft, so können dieselben im Schenkelhals sitzen und dann einen der Coxa vara ähnlichen Zustand hervorbringen. Wir haben früher schon auf diese Fälle hingewiesen. Weiterhin können die Verkrümmungen das obere Ende der Diaphyse betreffen und eine völlige Verkrümmung des oberen Femurendes erzeugen, wie das die beistehende Figur ergibt (Fig. 136).

Häufiger als am oberen Ende scheint die osteomyelitische Ver-

umung am unteren Femurende vorzukommen. Derartige Fälle sind Oberst, Kraske, Mosetig, Bofinger, Braasch, Birchschfeld, Karewski, Scharff beschrieben worden. Alle diese haben etwas ungemein Charakteristisches. Es handelt sich in der Regel um winklige Abknickungen des unteren Femurendes, etwa breit oberhalb des Kniegelenkes, nach hinten oder wohl auch nach unten (Fig. 137). Es kommt in der Regel nicht zur Bildung einer Abscesskapsel und demgemäss auch nicht zur Fistelbildung, dagegen zur

Fig. 137.



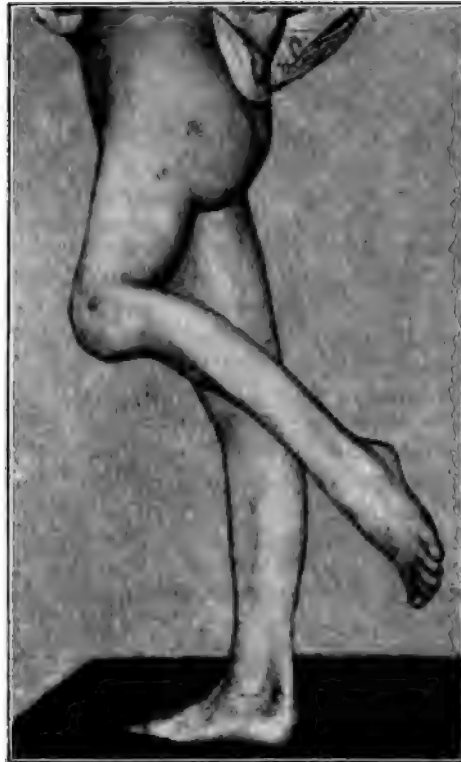

Verkrümmung des Femur nach Osteomyelitis. (Nach Karewski.)

Entstehung centraler Sequester, was man durch das Röntgenbild gut constatiren kann. Die Deformitäten entstehen wahrscheinlich unter dem Einflusse des Muskelzuges und der Körperbelastung.

Weitere Verunstaltungen des Femur können durch die Knochenabsorption erfolgen, welche mit der Bildung des Sequesters zusammenhängt. Entweder kann in solchem Falle der Knochen vollständig resorbirt werden, oder es kommt, namentlich solange noch im Knochen Abscesshöhlen zurückgeblieben sind, zur Anbildung mächtiger, gewulstartiger Knochenmassen, welche die Diaphyse keulenförmig aufbauen.

Verlängerungen des Femur können dadurch entstehen, dass die

Erkrankung eine Wachstumssteigerung an den Epiphysen erzeugt. Verkürzung dadurch, dass sich grössere Sequester abstossen. Die grösste Deformität erfolgt wohl bei der totalen Nekrose der ganzen Diaphyse, infolge der hochgradigen Verkürzung und der starken Stellungsanomalie der peripher gelegenen Gliedabschnitte.

Die Behandlung der Osteomyelitis ist im Allgemeinen eine rein chirurgische. Ganz im Beginn der Erkrankung ist neben allgemeiner Behandlung, die bei der schweren Schädigung des Gesamtorganismus in der Darreichung von Excitantien und kräftiger Diät besteht, vor allem für absolute Bettruhe und Fixirung der betreffenden Extremität mittelst eines Schienenverbandes, sowie für Application von Eis und Priessnitz'schen Umschlägen zur Milderung der Schmerzen zu sorgen. Unbedingt ist es empfehlenswerth, so früh als möglich die Eiteransammlung durch breite und wenn nöthig multiple Incisionen zu entleeren und nach Eröffnung des Abscesses den Knochen genau zu untersuchen. Findet man an dem Knochen gar nichts Abnormes, hat er seine schöne weisse Farbe und liegt das Periost überall unversehrt an, so kann man einfach drainiren und abwarten. Findet man dagegen das Periost durch den Eiter abgehoben und den blossgelegten Knochen fleckenweise gelblich verfärbt, so muss der Knochen alsbald hohlrinnenartig der ganzen Länge nach, soweit er erkrankt ist, aufgemeisselt werden, damit das eitrige infiltrirte Mark mit dem scharfen Löffel entfernt und die Knochenwunde mit Jodoformgaze gefüllt werden kann. Hat man eine solche Aufmeisselung rechtzeitig vorgenommen, so können vielfach weitere Folgeerscheinungen, wie Nekrose und fortgeleitete Gelenkentzündung, vermieden werden.

Die Sequestrotomie wird unter Esmarch'scher Blutleere gemacht. Mittelst eines ausgiebigen Schnittes durch die Weichtheile legt man die Knochenkapsel, die den Sequester einschliesst, bloss und erweitert nun entweder die natürlichen Oeffnungen derselben oder legt nach Bedarf auch neue Oeffnungen in der Todtenlade mit dem Meissel an. Selbst grössere Stücke derselben müssen oft entfernt werden, bis der Sequester schliesslich mit der Zange erfasst und herausgezogen werden kann. Ist der Sequester gross, so bestrebt man sich, denselben durch hohlrinnenförmige Ausmeisselung der ganzen entsprechenden Wand der Todtenlade gründlich freizulegen, so dass die Knochenhöhle vollkommen übersehen und von Sequestern, Granulationen und Eiter gereinigt werden kann. Entstehen hierdurch oft auch ziemlich grosse Knochenhöhlen, in deren steile Ränder die Weichtheile sich nur schwer hineinlegen und die deshalb zur vollständigen Heilung geraume Zeit erfordern, so führt doch dieses Verfahren meist zu günstigen Resultaten.

Die Versuche, solche Knochenhöhlen durch Einpflanzung von anorganischem oder organischem Materiale zu verschliessen, haben im Allgemeinen zu wenig günstigen Ergebnissen geführt. Für kleinere Höhlen empfiehlt sich die Schede'sche Blutschorfbehandlung. Neuerdings empfiehlt af Schultén sehr die Einpflanzung eines gestielten Muskelperiostlappens in die Höhle, die vorher in einer ersten Sitzung von allen Granulationen sorgfältig gesäubert worden war. Beim Sitz des Sequesters in der unteren Femurepiphyse hat Lücke in eine grosse Höhle die mobilisirte und wundgemachte Kniescheibe mit gutem Erfolg eingepflanzt. Ausnahmsweise bleiben, besonders wenn der Process in



der Nähe des Kniegelenkes sitzt, trotz aller angewandten Mühe Fisteln zurück, die jeder Behandlung trotzen, und man ist zuletzt noch gezwungen, die Amputation vorzunehmen, um dem Kranken wenigstens das durch die Eiterung und den Säfteverlust bedrohte Leben zu retten.

#### Literatur.

*Schuchardt, Krankheiten der Knochen und Gelenke. Deutsche Chir. Lief. 38, 1899. — Küttner, Die Osteomyelitis tuberculosa des Schaftes langer Röhrenknochen. v. Bruns' Beitr. z. Chir. Bd. 24, 1899.*

### Capitel 3.

#### Deformitäten des Oberschenkels.

Unter den Deformitäten des Oberschenkels sind die rachitischen Verkrümmungen der Oberschenkeldiaphyse, die in der Regel nach aussen und vorn convex verlaufen, zu nennen, sowie die schlecht geheilten Oberschenkelbrüche, deren Knickung in der Regel nach vorn und aussen gerichtet ist. In beiden Fällen kann das manuelle Redressement in der Regel wenig erreichen. Es kommt meist die Osteoklase oder die Osteotomie in Betracht. Letztere kann man in schweren Fällen nach dem Vorschlage von Lorenz mit der offenen Durchschneidung der contracten Weichtheile verbinden. Man stellt dann nachher das Bein in starke Abductionsstellung und lässt in dieser die Consolidation erst vollständig eintreten. Nach Verlauf eines halben bis ganzen Jahres beseitigt man dann erst die Abductionsstellung und erreicht so die besten Resultate.

Wir wollen hier noch einer seltenen Missbildung, der sogenannten Phocomelie gedenken, bei welcher der Oberschenkel ganz fehlt oder nur rudimentär vorhanden ist, und bei der ebenso die Hüftpfanne fehlt, so dass das verkrüppelte Glied mit einem höher gelegenen Theil des Darmbeines in Verbindung steht. Auch die Unterschenkelknochen sind mangelhaft entwickelt, doch können die Patienten lebensfähig sein und sich im Uebrigen gut entwickeln. Man kommt dann gelegentlich dazu, solchen Patienten behufs der Fortbewegung eine Prothese anfertigen zu müssen. Grisson, Lange und Lotheisen haben kürzlich derartige Fälle veröffentlicht.

Schliesslich sei auch noch der Deformitäten gedacht, welche durch Wachstumsstörungen von Seiten der unteren Femurepiphyse entstehen. Zum näheren Verständniss dieser Deformitäten führen wir einen eigenthümlichen, von Nicoladoni beobachteten Fall an.

Die linke untere Extremität ist bei möglichst aufrechter Stellung auf dem rechten Beine auffallend kurz, im Kniegelenk gebeugt. Letzteres kann so weit über das normale Maass hinaus flectirt werden, dass die Wade tief in die kräftige Muskulatur der hinteren Seite des Oberschenkels sich eindrücken lässt. Die Streckbewegung ist nur bis zu einem Winkel von 95—98 Grad möglich; innerhalb der angegebenen Excursionsweite jedoch kann der junge Mann seinen Unterschenkel auf das Prompteste bewegen und mit grosser Kraft der Bewegung sich entgegenstellende Hindernisse überwinden. Das Kniegelenk zeigt gar keine krankhafte Veränderung; die Muskeln des linken Oberschenkels, Unterschenkels und Fusses sind anscheinend so kräftig wie auf der rechten Seite. Der linke Unter-

und Oberschenkel erscheinen beträchtlich kürzer; die Tibia vorzüglich in der Nähe der Spina nach innen zu concav gebogen; das Capitulum fibulae sin. überragt das Niveau des entsprechenden Caput tibiae um mehr als 2 cm.

Durch ein im Kindesalter erlittenes Trauma hatten in diesem Falle seit Jahren die dem Kniegelenke benachbarten Epiphysenfugen des Femur und der Tibia ihre Thätigkeit eingestellt. Der Patient ging mit Hülfe einer an der Sohle des linken Schuhs eingesetzten, etwa 25 cm langen Stelze.

Auf eine eigenthümliche Verbiegung des unteren Femurendes dicht über dem Kniegelenk mit der Convexität nach vorn haben neuerdings König und Braun hingewiesen. Diese Verbiegungen entwickeln sich im Anschluss an Flexionscontracturen des Kniegelenkes viele Jahre (6—10) nach Beginn der ursprünglichen, meist tuberculösen Erkrankung des betreffenden Kniegelenkes innerhalb von 1—2 Jahren. Das untere Femurende ist in diesen Fällen abnorm weich. Die Ursache der Verbiegung ist in Störungen der Epiphysenlinie und der veränderten Belastung zu suchen, denn bei flectirtem Unterschenkel müssen alle Kräfte, welche bei gestrecktem Knie in der Regel ein Genu valgum zu Stande bringen, im Sinne einer sagittalen Verbiegung des Femur wirken. Durch eine intraepiphysäre Resection des Gelenkes kann man ein brauchbares Bein erzielen, oder man könnte auch wohl, wie das König that, der Resection noch eine Osteotomie am verkrümmten Femur hinzufügen.

Die im Gefolge der Osteomyelitis entstehenden Deformitäten des Oberschenkels haben wir bereits kennen gelernt.

#### Literatur.

H. Grignon, Angeborener Defect der Oberschenkeldiaphyse. *Arch. f. Chir.* 1895, Bd. 49. — F. Lange, Ueber den angeborenen Defect der Oberschenkeldiaphyse. *Deutsche Zeitschr. f. Chir.* Bd. 41, S. 525. — Lotheissen, Ueber angeborenen Mangel des Oberschenkelknochens. v. Bruns' Beitr. z. Chir. Bd. 11, 1899. — Braun, Ueber Verkrümmungen des Oberschenkels bei Flexionscontracturen im Kniegelenk. *Langenbeck's Arch. f. Chir.* 1896. — Nicoladoni, Ueber den Zusammenhang von Wachstumsstörung und Deformitäten. *Wiener med. Jahrbücher* 1886.

#### Capitel 4.

#### Geschwülste des Oberschenkels.

##### a) Geschwülste des Oberschenkelknochens.

1. Von den Oberschenkelgeschwülsten sind in den letzten Jahren, besonders durch Arbeiten der v. Bergmann'schen Schule, die Tumoren des Os femoris in den Vordergrund des Interesses gerückt. Wir sind hier vor allem mit der Natur und Diagnostik einer früher wenig beachteten, für die Differentialdiagnose aber ausserordentlich wichtigen Geschwulstgruppe vertraut gemacht worden, den cystischen Chondrofibromen.

Ihre Grösse ist variabel; constant und differentialdiagnostisch von grösster Bedeutung ist dagegen ihr Sitz. Im Allgemeinen an die Gegend der transitorischen Knorpelfugen gebunden, nehmen sie ihren Ausgangspunkt gewöhnlich dicht unterhalb des Trochanter. In der Mehrzahl der Fälle jugendliche Individuen befallend, führen sie unter fühlbarer Verdickung des Knochens zu langsam, aber ständig zunehmen-



der Verbiegung und dementsprechender Verkürzung des Oberschenkels. Meisselt man an der Stelle der Verbiegung den Knochen auf, so stösst man gewöhnlich auf eine bis nussgrosse Erweichungscyste des Markes und der Corticalis, welche in eine bis in den Schenkelhals hineinreichende, ziemlich scharf begrenzte Tumormasse von fibrös-faserknorpeliger Beschaffenheit eingebettet ist. Bleibt der Tumor längere Zeit sich selbst überlassen, so kommt es zur Spontanfractur des Oberschenkels.

In seltenen Fällen erreichen die cystischen Chondrofibrome eine so beträchtliche Ausdehnung, wie wir sie nur bei Sarkomen zu sehen gewöhnt sind; in einem der v. Bergmann'schen Fälle reichte der Tumor vom Schenkelkopf bis zur Mitte des Femur. In den grösseren Tumoren findet man gewöhnlich mehrere grössere oder kleinere Cysten vor, von glatter Wandung und bräunlichem Inhalt. Sie sind als durch Zerfall von Geschwulstmassen entstanden zu betrachten. Der sie bedeckende Knochen ist gewöhnlich stark verdünnt, lässt nicht selten sich ein wenig eindrücken und leichte Fluctuation erkennen. Hierdurch wird ein Symptom gewonnen, welches die bei grösseren Tumoren bisweilen gar nicht einfache Diagnose erleichtern hilft. Doch wird man auch ohne dieses Symptom der Gefahr einer Verwechslung mit Sarkom entgehen, wenn man den ursprünglichen Sitz unter den Trochanteren, die langsame Entstehung, die Verbiegung und Verkürzung des Knochens berücksichtigt.

Exstirpation der Tumoren mit Meissel und scharfem Löffel führten in den aus der Literatur bekannten Fällen zur Heilung ohne Recidiv; zur Beseitigung der Verbiegung empfiehlt sich Fracturirung des Knochens an der Flexionsstelle.

2. Neben den genannten Tumoren kommen natürlich auch reine *Euchondrome* am Oberschenkel vor. Sie sind gleich jenen als Wucherungen abgesprengter, unverknöchert gebliebener Knorpelreste der normalen Ossificationspunkte zu betrachten.

3. Aetiologisch mit ihnen verwandt sind die *cartilaginären Exostosen*, die sowohl als Theilerscheinung einer allgemeinen Exostosenwucherung, als auch solitär in der Nähe der Femurepiphyse, zumeist an der unteren, zur Entwicklung kommen. Nicht selten entwickeln sich über den Exostosen Schleimbeutel mit synoviaähnlicher Flüssigkeit (*Exostosis bursata*). Ihre Entfernung ist nur dann zu empfehlen, wenn sie erhebliche Beschwerden verursachen.

4. Reine *Fibrome* sind seltener und dann gewöhnlich periostal in Form knotiger Tumoren; bisweilen bestehen sie gleichzeitig auch aus Knochen, der dann dem Femur zum Theil aufsitzt, „*Osteofibrom*“.

Uebergänge der verschiedenen Geschwulstformen kommen natürlich, wie überall, so auch hier vor; namentlich ist die Grenze zwischen *Fibrom* und *Sarkom* oft nicht mit Sicherheit zu ziehen.

5. Hier und da begegnen wir *Myxomen*, und zwar sowohl periostalen, als myelogenen; erstere sind kugelige, nach aussen bindegewebig abgegrenzte Tumoren, letztere haben einen destruirenden Charakter und können unter Verflüssigung der ergriffenen Partien zur Cystenbildung führen.

In seltenen Fällen werden sie gleichzeitig im Knochenmark und Periost beobachtet.



[illegible]

genen, wie periostalen Sarkomen von grösserer Ausdehnung allgemein nur die Amputation oder Exarticulation in Frage; nur bei den Fibrosarkomen und zuweilen bei den Riesenzellensarkomen hielt man einen localen Eingriff, eine Resection für berechtigt. Bei rapidem Wachsthum der Tumoren werden wir ja auch heute noch zur hohen Amputation oder Exarticulation schreiten; geben diese Sarkome doch selbst dann noch eine schlechte Prognose. Andererseits lehrt uns das erfolgreiche Vorgehen von Mikulicz, der, gestützt auf die gelungenen Fälle von v. Bergmann und Bramann bei Tibiaresectionen, bei einem bereits das ganze untere Drittel des Femur einnehmenden periostalen Spindelzellensarkom an Stelle des bisher geübten radicalen Vorgehens die Resection setzte, dass wir mit diesem conservativen Verfahren doch weiter vorgehen können, als es bisher Brauch war.

Mikulicz resecirte das distale Femurende in einer Ausdehnung von 20 cm Länge und implantirte, nachdem er sich davon überzeugt hatte, dass die Grenzen der Neubildung weitaus überschritten waren, nach Absägung der Knorpelfläche der Tibia, den Femur in ein 1 cm tiefes, dem Querschnitt des Femurstumpfes entsprechendes Bohrloch. So hat auch Wiesinger kürzlich in 3 Fällen von der Resection mit Erfolg Gebrauch gemacht.

Mag auch Mikulicz — nach König's Ueberzeugung ist dies der Fall — zu viel riskirt haben, sein Vorgehen wird uns doch er-muthigen, in geeignet scheinenden Fällen seinem Beispiel zu folgen.

9. Carcinome kommen nur als Metastasen zur Beobachtung, dagegen beschrieb Göbel kürzlich ein Adenocarcinom des Femur, das die Structur wie eine Schilddrüse zeigte und zur Spontanfractur des Knochens führte.

Anhangsweise sind noch die Knochenechinokokken des Oberschenkels zu erwähnen. Sie zeichnen sich durch schubweises Wachsen aus, erreichen eine beträchtliche Grösse und bringen den Knochen zum Schwund. Bei exogener Blasenbildung ist oft der ganze Femur mit Blasen durchsetzt, der dazwischen liegende Knochen vielfach nekrotisch. An einem solchen Falle wird wohl eine conservative Behandlung scheitern; sonst aber kommen wir mit Ausräumung der Blasen aus der Markhöhle und sorgfältiger Drainage zum Ziel.

#### b) Geschwülste der Weichtheile des Oberschenkels.

Während wir die Knochengeschwülste das untere Femurende bevorzugen sehen, sitzt die Mehrzahl der Weichtheiltumoren in seinem oberen Drittel; namentlich die Inguinalgegend ist an Geschwülsten ausserordentlich reich.

Von den Geschwülsten der Haut und des subcutanen Bindegewebes kommen die Fibrome, Lipome, Fibrolipome und Hämangiome relativ häufig vor, ebenso die Carcinome und Sarkome, letztere zumeist auf dem Boden von Pigmentmälnern; seltener sind die Myxome und Enchondrome, überaus selten die Osteome. Die Diagnose ist bei ihrer unseren Sinnen so zugänglichen Lage einfach, ebenso ihre Entfernung.

In der Leistengegend werden zuweilen Lymphangiome beobachtet: sie können die Grösse einer Faust überschreiten, stellen weiche Ge-

schwülste vor, die den palpirenden Fingern als ein Convolut von Strängen imponiren. Hier etabliren sich auch gern, ebenso wie in den Adductoren, die Echinokokkencysten, die abgesehen von ihrem schubweisen Wachsthum zuweilen noch das ihnen charakteristische Symptom des Hydatidenschwirrens geben. Auch sonst kommen in der Schenkelbeuge die mannigfachsten Cysten vor. Schrank hat diese Cysten kürzlich bearbeitet. Ich erwähne das Vorkomen von Atheromen, Retentionscysten der Schweissdrüsen, Hygromen, Lymphcysten, Dermoidcysten. Die Hydrocelen resp. Hämatocelen werden an anderer Stelle gewürdigt werden.

Vor allem ist den Inguinaldrüsen Aufmerksamkeit zu schenken. Meist zwar erst secundär ergriffen, können sie doch auch primär geschwulstartig erkranken. Die primären Drüsensarkome gehören wenigstens nicht zu den Seltenheiten und ihre Verwachsung mit den grossen Gefässen stellt nur zu oft die Existenz der ganzen Extremität in Frage. Auch tuberculöse Lymphome kommen, wenn auch selten, vor; ihr Verlauf ist der der Lymphomata tuberculosa colli; aber glücklicherweise sind bei ihrer Entfernung — im Gegensatz zu den tuberculösen Halsdrüsen — die Gefässe selten gefährdet. Ebenso bieten die leukämischen Lymphome ganz die bekannten Erscheinungen der leukämischen Halslymphome.

Secundär können die Inguinaldrüsen sowohl sarkomatös, als carcinomatös degeneriren, sarkomatös im Anschluss an Sarkome des Oberschenkels, des Hodens, des Uterus, carcinomatös im Anschluss an Carcinome des Penis, des Scrotums und der weiblichen Sexualorgane etc. Ist die secundäre Sarkomatose der Inguinaldrüsen nicht gerade häufig, so ist das secundäre Drüsencarcinom eine Erkrankung, die den Chirurgen nur zu oft um den Erfolg der ursprünglichen Operation bringt. Nicht selten kommen — beispielsweise nach einer Penisamputation wegen Carcinom — die Patienten mit einem Drüsenrecidiv wieder in Behandlung, und dann gewöhnlich in einem Stadium, in welchem eine Arrosion der grossen Gefässe bereits stattgefunden hat.

Die radicale Operation von Drüsencarcinomen und Drüsensarkomen ist oft eine schwierige Sache. Sehr häufig stellen sich, wie gesagt, Recidive ein, wie Lennander richtig hervorhebt, in Folge davon, dass man bisher die benachbarten Lymphdrüsen nicht radical genug entfernte. Lennander hat nun kürzlich eine Operationsmethode angegeben, die es ermöglicht, in einer Sitzung eine vollständige, zusammenhängende Ausräumung der Leiste und längs der Vasa obturatoria und der Vasa iliaca bis zur Theilung der Aorta hinauf vorzunehmen, ohne dass man nachher das Entstehen einer Hernie zu befürchten braucht. Die Operation beschreiben wir später bei der Besprechung der Operationen am Oberschenkel überhaupt.

Bei Tumoren der Leistengegend sind natürlich auch die Bubonen und anderweitige Entzündungen der Leistendrüsen differentialdiagnostisch in Betracht zu ziehen, ebenso Senkungsabscesse und eventuell Aneurysmen. Bei den ersteren fehlen kaum jemals die allgemeinen Symptome der Entzündung; bei einem Senkungsabscess haben wir stets die charakteristische Psaocontractur, und ein Aneurysma der Schenkelbeuge ist fast immer traumatischen Ursprungs. Interessant ist es, dass gelegentlich

retroperitoneale Lymphcysten (Narath) am Oberschenkel als faustgrosse, deutlich fluctuirende Geschwülste vorkommen, die man leicht für Senkungsabscesse halten kann. Strehl hat einen dem Narath'schen ganz ähnlichen Fall beschrieben, in dem es sich um einen tuberculösen Senkungsabscess mit serösem Inhalt handelte.

Muskelsarkome kommen an keinem anderen Körpertheil so häufig vor als am Oberschenkel. Ihr Sitz liegt fast immer im Bereich der Adductoren. Der Umstand, dass sie frühzeitig die Fascia lata durchsetzen, brachte ihnen den Namen eines Sarkoms der Fascia lata ein; in Wahrheit entwickeln sie sich aus dem interstitiellen Bindegewebe der erwähnten Muskeln. Bisweilen nehmen die Sarkome auch vom Vastus internus und externus ihren Ausgang. Ausgiebigste Entfernung aller nur irgendwie verdächtigen Partien ist unbedingt geboten; bei dem raschen Umsichgreifen der Muskelsarkome wird daher die Skelettirung unter Umständen sehr weitgehend sein müssen. Bei diffuser Sarkomatose wird man eventuell zur Amputation schreiten müssen, oder nach dem vorhin geschilderten Verfahren von Mikulicz zu ausgiebigster Resection.

Zuweilen sind die Muskeln auch der Sitz von Myxomen, deren Entfernung zwar leicht, deren Recidivirung aber häufig ist.

Endlich sind die von den Nervenstämmen des Oberschenkels ausgehenden Geschwülste zu nennen. Es handelt sich um Neurofibrome, welche oft die Neigung haben, in Sarkom übergehend plötzlich zu wachsen. Diese Neigung zur Malignität besitzen besonders die congenitalen multiplen Neurofibrome der verschiedensten Nervenstämmen (Elephantiasis nervorum, P. Bruns); wenigstens fand man wiederholt dort, wo ein solitäres Neurosarkom vorzuliegen schien, bei genauer Untersuchung zahlreiche Nervenauftreibungen in verschiedenen Stämmen.

Meist, wenn die Fälle zur Beobachtung kommen, haben die Geschwülste schon eine grössere Ausdehnung erreicht; sie zeichnen sich zuweilen durch Druckschmerzhaftigkeit aus. Dabei können Motilitätsstörungen im Bereiche der vom Nervus ischiadicus, beziehungsweise im Bereiche der von einem seiner beiden Zweige versorgten Muskeln, sowie Sensibilitätsstörungen in mehr oder weniger hohem Grade vorhanden sein oder noch fehlen, je nachdem die Leitung durch Degeneration der Nervenfasern schon stark oder nur wenig gelitten hat.

Lässt der Tumor von dem gewöhnlich in ein dünnes Blatt verwandelten Nervus ischiadicus sich loslösen, so geht die Exstirpation ohne Innervationsstörungen einher. Ist eine Losschälung nicht mehr möglich und muss man zur Resection schreiten, weil der Nervus ischiadicus oder einer seiner Aeste mitten durch den Tumor geht, so können die durch die Operation hervorgerufenen Ausfallserscheinungen nur dann wieder verschwinden, wenn es gelang, die Nervenenden durch Naht wieder zu vereinigen.

Meist recidiviren die Neurome, entweder local oder in einem anderen Nervenstamme. Das Recidiv zeichnet sich durch grössere Malignität aus, indem es auf die Nachbarschaft übergreift. Zu inneren Metastasen kommt es erst spät (Garrè, Hartmann).

## Literatur.

K. Schuchardt, Krankheiten der Knochen und Gelenke. Deutsche Chirurgie 1899. — Garri, Secundär maligne Neurome. Bruns' Beitr. z. klin. Chir. Bd. 9. — Nasse, Die Sarkome der langen Extremitätenknochen. Langenbeck's Arch. f. Chir. Bd. 38. — Fritz König, Ueber das cystische Eochondroblastom und die solidären Cysten der langen Röhrenknochen. Arch. f. Chir. Bd. 56. — H. Strahl, Retroperitoneale Lymphocyten oder Senkungsabszesse. Deutsche Zeitschr. f. Chir. Bd. 51. — Schrenk, Ueber Cystenbildung in der Schenkelbeuge. Arch. f. Chir. Bd. 55.

## C. Operationen am Oberschenkel.

## Capitel 1.

## Unterbindung der Arteria femoralis.

Die Arteria femoralis gelangt in der Richtung einer Linie, welche man sich von der Mitte der die Spina ilei ant. super. mit der Symphysis verbindenden Linie gezogen denkt, zur hinteren Peripherie des Condyl. int. femor. Im oberen Drittel des Oberschenkels durchzieht die Arterie das sogenannte Trigonum inguinale, vom Lig. Poupartii, Musc. sartorius und pectineus begrenzt. Die Arterie ist zusammen mit der medianwärts von ihr liegenden Vene in einer Scheide eingeschlossen. Die Gefäße ruhen auf einem Blatt der Fascia lata, die Fortsetzung der Fascia iliaca, und sind bedeckt von der Haut, der Fascia superficialis und einem Theil der Fascia lata, welcher als dreieckiges Sehnenblättchen (Proc. falciform. fasc. lat.) mit der inneren Wand der Gefäßscheide verwachsen ist.

Im Trigon. inguinale entspringen aus der Art. femor., gleich unter dem Poupart'schen Bande die Art. epigastr. superf. und die beiden Art. pudend. extern. und 4—5 cm tiefer, an der Spitze des Dreiecks die starke Arter. profund. fem., welche nach hinten und innen zieht. Während die Art. fem. im oberen Drittel median von dem Musc. sartor. liegt, wird sie im mittleren Drittel von ihm bedeckt, um im unteren Drittel an seinen äusseren Rand zu gelangen. Hat man das hintere Blatt der Scheide, welche den Musc. sartorius umgibt, freigelegt, so schimmern die Gefäße deutlich durch. Spaltet man dieses Blatt, so erscheint im mittleren Drittel des Oberschenkels der Nerv. saphen. magn. den Gefässen aufliegend. Im unteren Drittel gehen die Gefäße durch den Adductorenkanal an die Hinterseite zur Kniekehle (ca. 8 cm oberhalb des oberen Randes der Patella ist die Durchtrittsstelle gelegen), und zwar ist der Verlauf der Gefäße vor dem Durchtritt ein solcher, dass die Arterie vor die Vene zu liegen kommt.

Die Art. femoralis kann längs ihres Verlaufes am Oberschenkel bis zum Durchtritt durch die Adductorsehne an jeder Stelle unterbunden werden. Ihre Pulsation fühlt man vom Poupart'schen Bande abwärts bis zur Grenze des oberen und mittleren Drittels. Von da ab lässt sich die Furchen zwischen Adductor und Vast. intern., in der sie verläuft, abtasten, indem man mit den Fingern beider Hände den Oberschenkel umgreift, so dass die neben einander gelegten Fingerspitzen dicht am Knochen vorbeigleiten. Man bevorzugt für die Ligatur die Partie oberhalb des Abganges der Art. fem. prof. im Trigonum inguinale, das mittlere Drittel und die Stelle des Ueberganges desselben zum unteren Drittel.

1. Um die Unterbindung im Trigon. inguinale nach Frey (Fig. 138b) auszuführen, wird ein 6—7 cm langer Schnitt in Verlaufsrichtung des Gefässes gemacht, und man dringt gleich bis auf Fascia superficialis vor. Mit Hohlsonde und Messer wird die Fascie geschnitten und die Gefässscheide dann eröffnet. Die Unterbindungsnadel wird zwischen der Vene und Arterie von innen nach aussen durchgeführt. Die Vena saphena darf nicht verletzt werden. Der Nerv. crural. tritt ausserhalb des Operationsfeldes.

Muss man wegen einer Verletzung der Arterie oder wegen eines Aneurysmas operativ vorgehen, so wird peripher und central von je eine Ligatur angelegt und das Mittelstück resecirt. Dabei muss darauf geachtet werden, dass von dem zu resecirenden Stück keine Seitenäste abgehen; dieselben müssen eventuell sorgfältig unterbunden werden, um jede Nachblutung zu vermeiden.

2. Bei der Unterbindung im mittleren Drittel nach Bell (Fig. 138c) richtet man sich nach dem Sartorius, an dessen inneren Rand man sich bei der Schnittführung hält. Jedenfalls liegt die Arterie in der Tiefe, die man von der Spin. ilei anterior erior nach dem Condyl. internus femoris zieht. Im Uebrigen bildet die bekannte Verlaufsrichtung der Arterie genügenden Halt für den Hautschnitt. Nach Freilegung der Scheide des Sartorius wird dieser zurückgezogen, dessen Fasern man deutlich von oben nach unten nach innen unten muss verlaufen lassen, kräftig nach aussen gezogen und dann unter dem Scheidenblatt und die Gefässscheide unter sorgfältiger Schonung des Nerv. saphen. magn. eröffnet. Nach Isolirung der Arterie wird wieder die Ligatur wie oben genommen.

3. Um die Unterbindung am Adductorenschlitz nach Hunter (Fig. 138d) auszuführen, hält man sich wieder an die Verlaufsrichtung entweder der Arterie selbst oder des Musc. sartor., an dessen äusserem Rand man in die Tiefe dringt. Der freigelegte Sartorius wird nach einwärts gezogen und dann die Scheide eröffnet und die Arterie isolirt unterbunden. Man muss

wohl Acht geben, dass man nicht zu tief die Arterie aufsucht und sich immer an die Adductorenfurche hält.

Fig. 138.



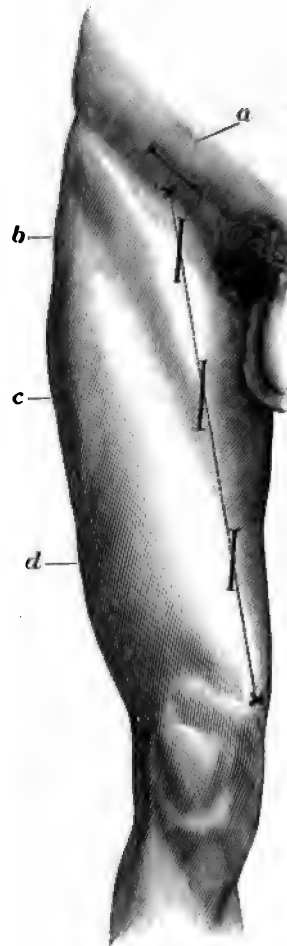

Hautschnitte zur Unterbindung  
a der Art. iliaca ext., b der Art.  
femoralis im Trigonum inguinale,  
c der Art. femoralis in der Mitte  
des Schenkels, d der Art. femo-  
ralis am Adductorenschlitz.  
(Nach v. Winiwarter.)



## Anhang.

**Lennander's Operation zur Ausräumung der Lymphdrüsen in der Leiste und längs der Vasa iliaca und obturatoria.**

**Operationstechnik:** Hautschnitt von der Symphyse aus längs des Lig. Poupartii bis zur Spina ilei anterior superior und danach längs des vorderen Drittels oder bis zur Mitte der Crista ossis ilei. Von diesem Querschnitt aus wird vor der Art. femoralis ein Längsschnitt nach unten gegen den Oberschenkel zu gelegt. Die Leiste wird in der typischen Weise ausgeräumt, wobei auch die tiefen Drüsen zwischen den Vasa femoralia superfic. und den Vasa femoralia profunda entfernt werden. Das Lig. Poupartii wird vom Tuberculum und Pecten ossis pubis, von der Fascia lata und der Fascia iliaca losgeschnitten. Die Vasa epigastrica inferiora und die Vasa circumflexa il. int. werden doppelt unterbunden und abgeschnitten. Einige Drüsen, die sich um die proximalen Theile dieser Gefäße herum zu finden pflegen, sucht man auf und extirpirt sie. Die Bauchmuskeln werden dicht an der Crista ossis ilei dieser entlang in der Ausdehnung des Hautschnittes durchschnitten. Mit Leichtigkeit wird dann das Peritoneum von der Fossa iliaca und vom nächsten Theil des kleinen Beckens gelöst. Dem Peritoneum folgen das Vas deferens (Lig. rotundum), die Vasa spermatica, das Lig. vesico-umbilicale laterale vel A. umbilicalis und der Ureter.

Die Lymphdrüsen können nun im Zusammenhang im Annulus femoralis, um die Vasa iliaca externa bis zur Theilung der Art. iliaca communis und um die Vasa obturatoria und hypogastrica herum extirpirt werden. Findet man es für nöthig, die Operation weiter nach oben zu fortzusetzen, so wird der Haut- und Muskelschnitt längs der Crista ossis ilei nach Bedürfniss verlängert, wonach die Drüsen-ausräumung längs der Vasa iliaca comm. fortgesetzt werden kann.

Von den Vasa iliaca aus wird ein doppelt mit Gaze umgebenes Drainrohr nach dem hinteren Theil der Wunde geführt oder nach aussen durch eine besondere, sehr geräumige Oeffnung weiter nach hinten zu in der Lumbalgegend. Von den Vasa obturatoria aus wird ein Drainrohr vor die Iliacalgefäße gelegt und durch den Hautschnitt unterhalb des Lig. Poupartii nach aussen geführt. Das Lig. Poupartii wird äusserst sorgfältig an seinem alten Platz festgenäht. Die Bauchmuskeln werden an die Crista ossis ilei nur in so grosser Ausdehnung nach hinten von der Spina ilei ant. sup. festgenäht, dass die übrig bleibende Oeffnung um die Drainage herum sehr geräumig wird.

Durch die angeführte Operation wird also die Bauchwand nicht in anderer Weise beschädigt, als dass sie in ihrer Gesammtheit abgelöst und an ihren Knochen und Fascienbefestigungen wieder angenäht wird. Kein motorischer Nerv wird beschädigt.

**Literatur.**

*Lennander, Ueber Ausräumung der Lymphdrüsen in der Leiste. Centralbl. f. Chir. Nr. 11, 1898.*

## Capitel 2.

**Blutige Dehnung des Nervus ischiadicus.**

Die blutige Dehnung des Nervus ischiadicus ist von Billroth und v. Nussbaum eingeführt und wird vor allem bei Ischias, Paros und Neuralgie des Ischiadicus infolge von Verwachsungen, sowie bei einigen Rückenmarksaffectionen (Tabes dorsalis) vorgenommen.

Es gibt zwei bevorzugte Stellen für die Operation: in der Glutäalfalte und oberhalb der Kniekehle. In der Glutäalfalte beginnt der Schnitt genau in der Mitte zwischen Tuber ossis ischii und Trochanter maj. in der Höhe des Tuber und reicht ca. 11 cm nach abwärts. Der Musc. gluteus max. und der Musc. biceps werden freigelegt, so dass man die Verlaufsrichtung ihrer Fasern im Operationsgebiet erkennen kann; die Muskelränder werden stark aus einander gezogen, dann sieht man in der Tiefe den Nerv. ischiadicus. Die Art. ischiadica, die ihn begleitet, wird geschont; der von seiner Scheide befreite Nerv wird mit Daumen und Zeigefinger hervorgezogen und central- und peripherwärts gedehnt, bis man eine wahrnehmbare Verlängerung erzielt hat. Die Wunde wird leicht tamponiert und aseptisch verbunden.

Oberhalb der Kniekehle findet man den Nerven zwischen Musc. semitendinosus und semimembranosus einerseits und Musc. biceps andererseits. Nach Spaltung der Haut wird das Fettpolster und die Fascia superficialis durchschnitten, dann ist der Nerv leicht auffindbar.

Nach Schede und Nocht hat man nach der Operation ziemlich günstige Resultate zu verzeichnen. Unter 24 Fällen wurden 21 geheilt, bei 16 war der Erfolg augenblicklich und nachhaltig.

Sehr interessant ist eine Beobachtung von Quénu. Die Ischias rührte daher, dass der Ischiadicus von zahlreichen Varicen umgeben war, nach deren Exstirpation Heilung erfolgte. Ebenso fand Delagénère den Ischiadicus eingeschlossen in ein sehr dichtes Netz kleiner geschlängelnder Venen, nach deren stumpfer Zerreissung völlige Heilung eintrat.

Ausser dem Nervus ischiadicus sind noch Dehnungen oder Resectionen an anderen Oberschenkelnerven ausgeführt worden. Lauenstein hat bei der centralen Adductorencontractur ein Stück des Nerv. obturatorius reseziert, Hänlein ein Stück des Nerv. genito-cruralis wegen Neuralgie. Auch am Nervus cruralis hat man dergleichen Operationen vorgenommen.

#### Literatur.

*Schede, in Pensoldt und Stintzing, Specielle Therapie, Bd. 5, 1896. — Kölliker, Erkrankungen der peripheren Nerven. Deutsche Chir. Lief. 24 b. — Delagénère, Sciatique fémorofessière d'origine variqueuse. Arch. provinciales de Chirurgie 1896, Nr. 7.*

### Capitel 3.

#### Sehnentransplantationen am Oberschenkel.

Bei Lähmungen einzelner Muskeln, besonders bei Kinderlähmung, hat man in letzter Zeit wiederholt die Sehnentransplantation (Vulpinus, Hoffa) ausgeführt. Es sind einige Fälle publicirt, in denen der Sartorius an die Sehne des gelähmten Quadriceps genäht wurde. Ein verhältnissmässig guter Erfolg blieb nicht aus, nachdem der Sartorius durch Massage, Elektrizität und gymnastische Uebungen genügende Kräftigung erfahren hatte. Auf die Nachbehandlung ist sehr viel Gewicht zu legen.

#### Literatur.

*Vulpinus, Ueber die Heilung von Lähmungen mittelst Sehnenüberpflanzung. Samml. klin. Vortr. N. F. 197. — Hoffa, Beiträge zur Sehnenplastik. Berl. klin. Wochenschr. 1899.*

## Capitel 4.

**Amputationen des Oberschenkels.**

Der Oberschenkelknochen ist in allen seinen Theilen von mehr oder weniger dicken Muskellagen umgeben. Bei Amputationen im mittleren Abschnitt des Oberschenkels eignen sich daher alle Amputationsmethoden bezüglich der Deckung des Stumpfes mit dem gleichen Resultat. Für den untern Theil des Schenkels eignet sich wegen der ungünstigen Lage der Narbe der Cirkelschnitt weniger als der Lappen- und Ovalärschnitt, für den obersten Theil gibt der Ovalärschnitt die beste Wundform.

Je nach dem Niveau der Amputationsfläche unterscheidet man die hohe, die mittlere, die supracondyläre und die intracondyläre Amputation des Oberschenkels.

Bei der hohen Amputation des Oberschenkels (s. Fig. 118) wird der Ovalärschnitt ausgeführt. Der Längstheil des Schnittes fällt auf die Aussenseite, geht bis auf den Knochen und erlaubt, denselben bis zur Durchsägungsstelle subperiostal auszuschälen. Zu unterbinden sind die Art. und Vena femoralis, die Art. profunda fem., die Art. comes ischiadica und Aeste der Art. circumflexa. Die grossen Nervenäste, besonders der Ischiadicus und Cruralis werden stark hervorgezogen und mit der Scheere möglichst hoch abgeschnitten.

Bei Amputation im mittleren Drittel macht man entweder den Cirkelschnitt und spaltet dazu noch bei starker Muskulatur, um die Manschette gut zurückpräpariren zu können, die Haut durch zwei Längsschnitte an der äusseren und inneren Seite. Mit dem Cirkelschnitt gleichwerthig ist die Bildung eines grossen vorderen und kleineren hinteren Hautlappens und senkrechte Durchschneidung der Muskulatur. Bei mageren Individuen empfiehlt es sich Lappen aus Haut und Muskeln zu bilden, welche man, je nachdem die Weichtheile erhalten sind, von der einen oder anderen Seite hernimmt. Man kann diese Lappen, wie es v. Winiwarter angibt, von aussen nach innen präparando ausschneiden. Zweckmässig erscheint es auch, mittelst Durchstiches von vorn nach hinten zwei gleich grosse, einen äusseren und einen inneren Hautmuskellappen zu bilden. Bevor man die Durchsägung des Knochens selbst vornimmt, muss in allen Fällen das Periost genügend weit vom Femurschaft abgelöst werden. Auch bedenke man, dass sich die Haut stark retrahirt, und dass die Bedeckung des Stumpfes stets eine so reichliche sein soll, dass die Weichtheile nicht gespannt sind und der Knochen nicht an dieselben andrängt. Die Hauptgefässe, Arteria und Vena femoralis, Profunda femoris, sowie zahlreiche Muskeläste sind zu unterbinden und die Nerven zu exstirpiren. Ein Umstand fällt dem Anfänger nach der Amputation stets auf (v. Winiwarter), dass sich nämlich der Stumpf unmittelbar nach der Operation nach aussen rotirt, so zwar, dass man statt eines vorderen und hinteren Lappens, die man gebildet hatte, nun einen äusseren und inneren vor sich sieht. Die Rotation kommt zu Stande durch die Contraction der Auswärtsroller an der Hüfte, denen der genügende Gegenzug fehlt. Ist der Amputationsstumpf überdies kurz, so wird er durch die Beuger

stark in die Höhe gezogen, so dass er fast im rechten Winkel zur Hüfte steht.

Um einen recht tragfähigen Stumpf zu erzielen, empfiehlt Bier die Amputation osteoplastisch vorzunehmen. Nehmen wir als Beispiel eine Amputation mit vorderem Hautmuskellappen, so würde die Operation nach Bier folgendermaassen zu geschehen haben: Man umschneidet einen genügend grossen Hautmuskellappen auf der Vorderseite, vertieft den Schnitt in etwas schräger Richtung bis auf den Knochen, ohne das Periost zu verletzen. Besser ist es, noch einige Muskelfasern auf dem Periost sitzen zu lassen. Dann umschneidet man einen rundlichen Periostlappen mit oberer Basis, welcher etwas grösser ist als der Querschnitt des Oberschenkelknochens an der Stelle, wo er amputirt werden soll. Das Periost wird allseitig etwas zurückgeschoben, um damit den Lappen später festnähen zu können. Jetzt sägt man bei bogenförmiger Führung des schräggestellten Sägeblattes mittelst der von Bier modificirten Helferich'schen Bogensäge ein rundes Knochenstück von der Grösse des Querschnittes des Oberschenkelknochens heraus und versieht es nach oben mit einem Perioststiel. Wegen der gewölbten Form der Vorderseite des Knochens darf man die Säge nicht allzuweit herumführen, weil sonst der ernährende Perioststiel zu schmal wird. Man bricht deshalb lieber einen erheblichen Rest Knochen mit dem Elevatorium ab. Entsprechend dem runden Knochendeckel wird dann auch der Knochen rund amputirt, was mit der schmalen Säge leicht gelingt. Der Knochendeckel wird dann über die Amputationsfläche herübergeklappt und durch einige Nähte in seiner neuen Lage befestigt.

Die supracondyläre Amputation wird mittelst eines Schrägschnittes oder eines Lappens von der vorderen medialen Seite ausgeführt, weil die Adductoren den Schenkel nach vorne innen ziehen und daher bei rein vorderem Schnitt der Knochen zu sehr an den inneren unteren Winkel der Wunde andrängt. Besonders beliebt ist die Methode von Spence, modificirt von Farabeuf, mit grossem vorderen und kleinem hinteren Lappen. Man legt auch für diese Methode den vorderen Lappen am besten etwas auf die mediale Seite.

Eine vorzügliche Modification der gewöhnlichen supracondylären Amputation ist die osteoplastische Amputation Gritti's. Schrägschnitt über das obere Ende hinten direct über der Condylenanschwellung, mit unterem Ende vorne zwei Finger breit unter der Patella, Durchtrennung des Lig. patellae so, dass man noch einen Stumpf desselben zur Naht erhält. Das Femur wird über der Epiphyse respective oberhalb der Condylen quer oder leicht bogenförmig durchsägt, nachdem man vorher das Periost in üblicher Weise zurückgeschabt hatte. Nun wird die Patella der Fläche nach durchsägt, die untere, knorpelbedeckte Fläche derselben entfernt und die Sägefläche sammt dem Weichtheillappen auf die Sägefläche des Femur aufgesetzt. Der Rand der Patella wird mit Nähten an das Periost des Femur, eventuell an tiefe Fascientheile fixirt.

Die intracondyläre Amputation wird nach Carden und Buchanan benannt. Buchanan trägt bei Amputation am unteren Femurende bei Kindern die Condylen einfach in der Epiphysenlinie ab. Carden durchsägt die Condylen in ihrer grössten Breite bogenförmig ab und erhält auf diese Weise einen vorzüglichen Stumpf, der die Belastung sehr gut verträgt. Der Carden'sche Schnitt ist

ein Schrägschnitt; er beginnt an der Rückfläche in der Höhe der Epicondylen und geht breit nach vorne bis unter die Spina tibiae. Haut und Fascie werden bis über die Patella herauf zurückpräpariert; hier wird der Quadriceps bis auf die Gelenksynovialis durchgeschnitten. Letztere wird dann ohne Eröffnung des Gelenkes bis an ihren oberen Rand freigelegt und auf dem Knochen nach abwärts bis unter die Epicondylen des Femur abgelöst. Dann wird oberhalb des Knorpelrandes ein nach unten convexer Bogenschnitt gemacht, welcher, unter den Epicondylen durchgehend, die Ansätze der beiden Seitenligamente trennt und über der Ansatzstelle der Synovialis hinten oberhalb der Condylen quer endigt. In dieser Linie wird die untere Femurepiphyse in nach unten convexem Bogen abgesägt und die hinteren Weichtheile durchgeschnitten.

In neuester Zeit hat Ssabanejeff noch eine osteoplastische Form der Amputatio intracondylica (Fig. 139) angegeben, bei welcher mit dem vorderen Hautlappen ein abgesägtes Stück der vorderen Tibiafläche erhalten wird.

Nachdem die Haut und Fascie durchgeschnitten und zurückgezogen sind, wird am Hautrande die Säge eingesetzt und ein schräger, eventuell leicht concaver Sägeschnitt geführt, welcher von der Tibia eine Art Knochenkappe abhebt. Dieser Hautknochenlappen wird nach oben geschlagen, wie bei der eben geschilderten Amputatio intracondylica und nach schräger, eventuell leicht convexer Absägung der Femurcondylen auf diese aufgesetzt.

So kommt nicht nur die druckgewohnte Haut, sondern auch die unter dieser liegenden druckgewohnten Knochen auf das Stumpfende zu liegen und geben eine gute Stütze; sowohl die Kapsel als die Sehnenansätze des Sartorius, Gracilis und eventuell auch des Biceps femoris werden erhalten.

Djelitzyn hat die Methode von Ssabanejeff in folgender Weise modificirt: die Knochen des Ober- und Unterschenkels werden nicht senkrecht, sondern unter einem Winkel von  $45^\circ$  zur Längsachse durchsägt; in den vorderen Lappen nimmt man ausser der Tibia auch die Fibulaepiphyse mit der Insertion des Biceps; das Kniegelenk wird nach Durchsägung der Unterschenkelknochen von unten her eröffnet, dann der Oberschenkel durchsägt und erst zuletzt



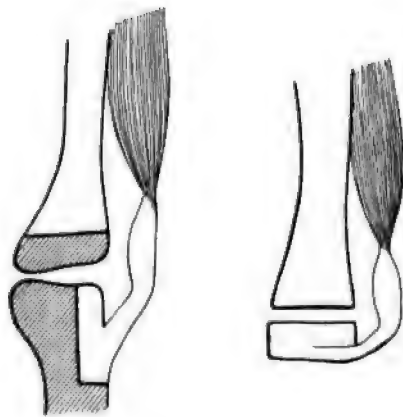

Osteoplastische Operation von Ssabanejeff.

letzt der hintere Lappen, eventuell nach Unterbindung der Gefässe *in situ* ausgeschnitten. Die Extremität bleibt während der ganzen Zeit in ihrer natürlichen Lage.

Schliesslich ist die Ssabanejeffsche Operation neuerdings noch von Jacobson und Abrashanow modificirt worden. Beide Modificationen bezwecken die Erhaltung der Beuger des Unterschenkels, bzw. deren Insertionen.

Jacobson's Verfahren ist folgendes: Hautschnitt hinten mit einem Längsschnitte in der Kniekehle beginnend, beiderseits nach vorn und unten convex ver-

laufend bis etwa 2—3 cm unterhalb der Tuberositas tibiae. Unterbindung der Art. poplitea, Durchschneidung der Weichtheile mit Schonung des M. biceps, der Mm. sartor., gracil., semimembranosus und semitendinosus, welche mit einem Theil des Periostes vom Knochen abgehoben werden. Durchschneidung des M. gastrocnemius und M. plantaris, Eröffnen des Gelenkes von hinten, Luxation desselben nach vorne, Durchsägen der Knochen nach Ssabanejeff, Aneinanderlagerung der Sägeflächen, Vernähung der Bicepssehne mit dem äusseren Rand des Tibiasegmentes, der übrigen

Fig. 141.

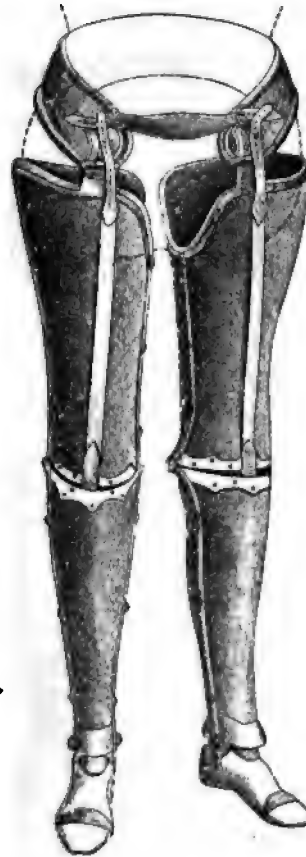

Fig. 140.



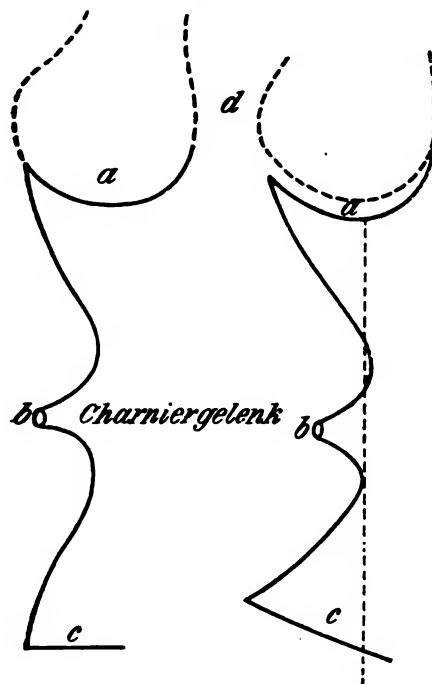

Prothese von Höftmann nach Exarticulatio femoris.

geschonten Sehnen mit den Resten des Gastrocnemius und Plantaris. Die Wunde wird longitudinal geschlossen.

Abrashanow empfiehlt in Fällen, in welchen aus der Vorderfläche des Unterschenkels ein Lappen nicht zu bilden ist, einen grossen hinteren Hautmuskelperiostlappen. Die im kleinen vorderen Lappen befindliche Patella mit der Insertion des M. rectus wird analog wie bei dem Verfahren nach Gritti angefrischt und durch Periostnähte an die periphere (d. i. nach Anlegen des hinteren Lappens an die Sägefläche des Femur vordere) Sägefläche des Tibiasegmentes befestigt.

Nach den bisher vorliegenden Erfahrungen gibt die Methode Ssabanejeff's sehr gute functionelle Resultate: die Patienten knien



im wahren Sinne des Wortes auf den Condylen der Tibia. Die Methode verdient daher im Allgemeinen wohl den Vorzug vor der Grischen Operation. In der letzten Zeit sind aus der Klinik Wölfl von Hilgenheimer die Vortheile und Nachtheile der Ssabanejschen Operation und ihrer Modificationen eingehend gewürdigt worden. Hilgenheimer empfiehlt im Allgemeinen die Ssabanejeff'sche Operation oder eine ihrer Modificationen, wenn genügend Material Knochen und Weichtheilen zur Verfügung steht. Ist dies nicht

Fig. 142.



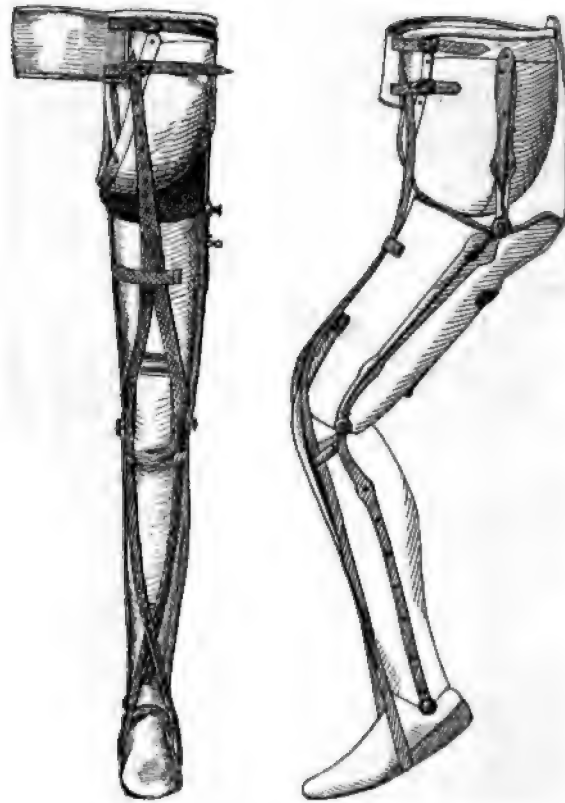

Oberschenkelprothese nach Hoch und Hunzinger.

Fall, so ist die Gritti'sche Operation zu wählen. Erst dann, wenn diese nicht mehr möglich ist, ist die Carden'sche transcondyläre Operation auszuführen.

Um dem Patienten nach der Amputation das Gehen ohne Krücken zu ermöglichen, legt man möglichst gut sitzende Prothesen an. Je länger der Stumpf ist, einen desto besseren Halt wird die Prothese haben. Als Ersatzapparat für das ganze Bein nach Exarticulation Hüftgelenk oder hoher Oberschenkelamputation empfiehlt sich Prothese von Hoeftmann.

Höftmann hatte Prothesen construiert für eine 18jährige Patientin mit dem congenitalen Defect beider Beine. Die Prothesen waren in der Art ge-  
 ., wie dies aus Fig. 140, S. 247, hervorgeht. Jede Belastung des Armes a-  
 ste den Apparat im Kniegelenk feststellen, indem die Schwerlinie vor das  
 -gelenk fällt, und zwar musste die Fixation um so eher eintreten, je weiter  
 i hinten das Scharniergelenk b gelegt und je länger der das Fussstück c bil-  
 de Hebelarm war. Die Streckung des Kniegelenks und damit das Stehen liess  
 also leicht erreichen. Um dann das Fortbewegen möglich zu machen, genügte

Fig. 143.



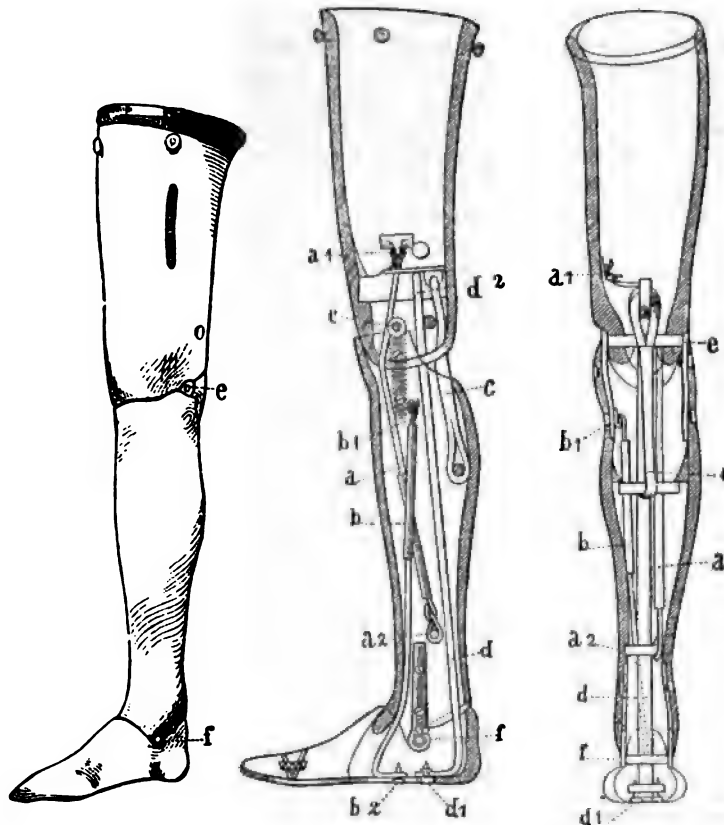

Oberschenkelprothese nach Marks-Weber-Moos.

einfacher Kunstgriff. Das ganze künstliche Bein wurde bei d vorn am Becken  
 telst eines Scharniergelenkes an einem Beckengurt angehängt; sowie nun die  
 nke eine Seite ihres Beckens anhub, pendelte der Apparat der betreffenden  
 e infolge seiner Schwere nach vorn. Darauf wurde er belastet, streckte sich,  
 nun begann dasselbe Spiel auf der entgegengesetzten Seite. Der Gang der  
 ientin war sehr gut, so dass man ihr kaum das Fehlen der Beine anmerkte.  
 Apparat hatte in seiner Ausführung die Gestalt, die die Fig. 141, S. 247,  
 ndergibt.

Recht zweckmässig ist aber auch die Prothese, die Hoch und  
 nzingen in Cöln verfertigen, und deren Gestalt bei verschiedener

Stellung des Hüft- und Kniegelenkes aus den beigegebenen Figuren erhellt (Fig. 142). Die Hüllen sind aus Leder hergestellt. Das Fussgelenk ist ein Stift- oder Ringgelenk. Ganz ähnliche Kunstbeine verfertigt Eschbaum in Bonn nach den Angaben von Busch und Trendelenburg.

Für den Ersatz des Beines nach tieferer Amputation des Oberschenkels besitzen wir mehrere recht brauchbare Modelle. Eines der besten ist das Kunstbein von Pfister in Berlin, das Karpinski und Gollmer sehr empfehlen.

Der Apparat besteht aus Metallhüllen, die sich eventuellen Veränderungen des Stumpfes durch Aufschneiden und Wiederzusammenlöthen leicht anpassen lassen. Zum Schutz gegen Rost oder Grünspan lackirt oder verzinkt Pfister seine Metallhüllen, die er natürlich genau nach dem Modell des Stumpfes treibt. Diese sehr einfache Construction der Metallbeine ist folgende: Bei langem Oberschenkelstumpf wird das künstliche Bein so eingerichtet, dass es beim Gehen ein bewegliches Kniegelenk hat. Bei kurzem, daher kraftlosem Stumpf zieht dagegen Pfister, der selbst am Oberschenkel amputirt ist, vor, das Knie beim Gehen steif zu machen. Im Fussgelenk befinden sich zwei starke Gummifedern. Der abweichende Druck des Beines zuerst auf die hintere, dann auf die vordere Feder erzeugt einen elastischen Gang. Die Beugung und Streckung im Kniegelenk wird durch Gummizug vermittelt, der im Innern der Prothese Ober- und Unterschenkel mit einander verbindet. Das harte Aufschlagen des Oberschaftes auf dem Unterschaft bei der Streckung des Beines wird durch eine Gummieinlage vermieden, welche auf dem Unterschaft an der vorderen Seite des Kniegelenkes von einer Schiene zur andern angebracht ist.

Ähnliche Kunstbeine mit geringen Modificationen construirt auch Erfurth und Geffers. Auch Middendorf in Münster i. W. verfertigte einen sehr brauchbaren Lederhüllenapparat. Nyrop construirt einen Oberschenkelersatz, nur aus Holz bestehend, mit Ausnahme des aus Leder gemachten Fusses, der sehr leicht, geschmeidig und haltbar ist. In Amerika werden in der Regel die Kunstbeine Marks und Hudson getragen. Letzteres bilden wir mit der Modification von Weber-Moos in Zürich ab (Fig. 143).

#### Literatur.

Die verschiedenen Lehrbücher der Operationslehre (v. Winthorper, v. Esmerich-Kocher, Löhner, Rötter). — Hülsenheimer, Ueber die osteoplastischen, intercondylaren Amputationen nach Seabrook und Abrahamow. v. Bruns' Beitr. s. klin. Ch. Heft 3. — August Bier, Ueber die Amputationen und Exarticulationen. Samml. klin. V. Nr. 264. — Hoffa, Lehrbuch der orthopädischen Chirurgie. Stuttgart 1898, 3. Aufl.

## II. Abschnitt.

# Verletzungen und Erkrankungen des Kniegelenkes und Unterschenkels.

Von Oberarzt Dr. P. Reichel, Chemnitz.

## I. Verletzungen und Erkrankungen des Kniegelenkes und seiner Umgebung.

### A. Verletzungen des Kniegelenkes und seiner Umgebung.

#### Capitel 1.

#### Contusionen und Distorsionen des Kniegelenkes und seiner Umgebung.

Contusionen des Kniees, gewöhnlich durch directen Fall oder Stoss entstanden, gehören zu den häufigen Verletzungen. In der überwiegenden Mehrzahl der Fälle ist die leichte Quetschung, selbst wenn sie mit einigen Verschürfungen der Haut verbunden ist, ohne weitere Bedeutung und heilt ohne ärztliche Behandlung. Schwerere Contusionen erzeugen zuweilen grosse Blutextravasate, welche sich in dem lockeren Unterhautzellgewebe über weite Strecken verbreiten und zu ausgedehnten Verfärbungen der Haut und diffuser Weichtheilsschwellung Anlass geben, aber eben wegen dieser Verbreitung auch ziemlich schnell und ohne Nachtheile zu hinterlassen resorbirt werden.

Langsamer erfolgt die Resorption der Blutergüsse in einen der periarticulären, am häufigsten einen der präpatellaren Schleimbeutel. Der charakteristische Sitz und die Form der halbkugligen, breitbasig der Kniescheibe aufsitzenden, fluctuirenden Geschwulst lässt ihre Diagnose meist leicht stellen. Allerdings sind die Grenzen des Schleimbeutels infolge der gleichzeitigen Quetschung und dadurch bedingten blutigen Infiltration des umgebenden Bindegewebes der Haut selten so scharf als die, welche wir bei der chronischen Bursitis noch kennen lernen werden. Es verhält sich das Blut in den Schleimbeuteln ganz wie in den Gelenken: zum Theil gerinnt es zu festen Coagulis, zur meist grösseren Hälfte bleibt es flüssig. Platzt die Wand des Schleimbeutels, spontan oder gleich durch das Trauma oder infolge comprimirenden Verbandes, so ergiesst sich das Blut in die Subcutis und gelangt dann rascher zur Aufsaugung. Anderenfalls verzögert sich



gleichen Ergebnisse kam Jaffé. Er fand durch Versuche am Kaninchen, dass die Gerinnung des in ein Gelenk gespritzten Blutes schon im Laufe der ersten Stunde eintritt, dass die Gerinnsel aber mit der zunehmenden Menge der abgesonderten Synovia abnehmen, um schliesslich nach 24 Stunden einer zähflüssigen, blutigen Masse Platz zu machen. Vom 2. bis zum 8. Tage zeigen sich zuerst an Grösse zunehmende, dann aber abnehmende Gerinnsel. Schon von der 4. Stunde nach der Injection an beginnt eine herdweise auftretende Rundzelleninfiltration der Synovialis, die bis zum 5. Tage ansteigt, dann allmählig abnimmt, um gegen den 9. und 10. Tag ganz zu verschwinden. Das flüssige Blut wird nach Jaffé grösstentheils in die Saftspalten der Synovialis getrieben und von dort durch die Lymphbahnen abgeführt, der kleinere Theil der Resorption wird durch pigmentaufnehmende Leukocyten und Bindegewebszellen vollzogen.

Bei reinen Distorsionen bleibt die Haut über dem verletzten Gelenke zunächst unverändert und lässt meist erst nach einigen Tagen eine mehr oder minder ausgedehnte blaue Verfärbung wahrnehmen; wo diese schon im Anfang auftritt, handelt es sich um die Folge gleichzeitiger Contusion oder ausgedehnter Zerreissung der Gelenkkapsel. Eine solche kann bei sehr praller Füllung auch noch nachträglich spontan erfolgen, am häufigsten im Bereiche des oberen Recessus, und zu sehr ausgedehnten, bis nahe an die Schenkelbeuge reichenden Sugillationen des Oberschenkels führen. An sich ist ein solches Ereigniss um deswillen gar nicht so unerfreulich, weil es die Resorption des Blutergusses wesentlich erleichtert und beschleunigt.

Charakteristisch für den Hämarthros des Kniegelenkes bleibt die durch die Ausweitung der Gelenkkapsel rasch nach dem Trauma sich einstellende Gelenkgeschwulst; es verstreichen die normalerweise zu beiden Seiten der Kniescheibe sichtbaren Längsfurchen, die Grenzen der Gelenkkapsel treten schärfer hervor, insbesondere hebt sich der gefüllte obere Recessus als handbreit die Patella aufwärts mit nach oben gerichteter Convexität überragende Geschwulst deutlich ab. Bei erheblichem Hämarthros macht sich die Schwellung selbst in der Kniekehle dem Auge oder doch wenigstens dem palpierenden Finger bemerkbar. Die Kniescheibe wird von den Condylen abgehoben, lässt sich aber bei nicht zu praller Spannung unschwer gegen sie niederdrücken, so dass man das — beim Hydrops des Gelenkes später näher zu besprechende — „Tanzen der Patella“ leicht nachweisen kann. Je nachdem das Blut flüssig oder zum grösseren Theile geronnen ist, besteht im Bereiche der Schwellung deutlichste Fluctuation oder mehr eine teigig weiche Consistenz; oft fühlt man in schönster Weise das durch Zerdrücken von Blutgerinnseln erzeugte „Schneeballenknirschen“. — Sind die Weichtheile rings um das Gelenk stark mitgequetscht, so ist die Gelenkschwellung freilich minder charakteristisch geformt und mehr diffus. Der Nachweis des Abgehobenseins der Kniescheibe von der Unterlage sichert gleichwohl die Diagnose des intraarticulären Ergusses. Die Bewegungen des Gelenkes sind selbstverständlich bei jeder Mitbetheiligung der Kapsel durch Contusion oder Distorsion mehr oder weniger empfindlich und eingeschränkt. Der Patient hält das verletzte Knie in einer leicht stumpfwinkligen Beugung.

Die Schwierigkeiten der Diagnose liegen nicht sowohl in der Feststellung der Gelenkverletzung als solcher, als in dem Ausschluss vorhandener Complicationen. Absprengung kleiner Knorpel- oder Knochen-



stückchen von den Gelenkenden, Abreissen oder Luxation der Menisken ist häufiger, als der Unerfahrene vermuthet. Nur die genaueste Palpation, eventuell die Durchleuchtung mit Röntgenstrahlen bietet gegen das zuweilen folgenschwere, zu langdauernder oder bleibender Funktionsstörung führende Uebersehen derartiger Complicationen einigen Schutz.

Die Prognose der einfachen Contusion oder Distorsion des Kniegelenkes ist im Allgemeinen günstig, insofern bei richtiger Behandlung in der Regel völlige Heilung eintritt. Bei unzuweckmässigem Verhalten, ungenügender anfänglicher Schonung oder zu langer Ruhigstellung der Gelenke geht indess die primäre acut-seröse Synovitis nicht so selten in ein chronisches Stadium über und führt zu einem chronischen Hydrops mit allen später zu besprechenden schlimmen Folgen, Erschlaffung der Gelenkkapsel, Schlotterung des Gelenkes, schwerer functioneller Störung. Auch theilweise Versteifungen können, besonders bei älteren Personen, der Verletzung folgen; meist sind sie die Folge einer zu langen Immobilisirung. In einigen Fällen gibt das Trauma den Anlass zu deformirender Gelenkentzündung. Inwieweit hierzu eine besondere Prädisposition erforderlich ist, ist zur Zeit noch eine offene Frage. Sicher hingegen begünstigt eine solche — insbesondere hereditäre Belastung — den Ausbruch einer Tuberculose in dem gequetschten oder torquirten Gelenke, häufiger bei Kindern wie bei Erwachsenen. Nur ganz ausnahmsweise sieht man der rein subcutanen Verletzung eine Gelenkeiterung folgen.

Für die Behandlung der ganz leichten Fälle genügt ein Priessnitz'scher Umschlag um das Gelenk und das Verbot, in den nächsten Tagen umherzugehen. Bei jeder, auch nur etwas schwereren Verletzung mit nachweisbarem Flüssigkeitserguss ist es indess rathsam, das Gelenk für einige Tage durch einen Schienenverband ruhig zu stellen. Vorher applicirt man um das Gelenk einen feuchtwarmen Umschlag oder wickelt es — was ich vorziehe — leicht comprimirend mit einer in 2procentige essigsäure Thonerdelösung getauchten Mullbinde ein, um die man ein Stück Gummipapier oder Wachstuch schlägt. Der Verband wird täglich erneuert. Sollte die Haut ekzematös werden, so muss der feuchte Verband fortfallen und durch einen trockenen ersetzt werden. Durchschnittlich nach 3—6 Tagen beginnt man das Gelenk zu massiren und vorsichtig zu bewegen. Die Schiene bleibt fort; doch wird das Gelenk noch für einige Zeit mit einer Flanellbinde eingewickelt. Präcise Vorschriften, wie lange man im Einzelfalle immobilisiren, mit welcher Intensität die Bewegungen vornehmen soll, lassen sich allgemein nicht geben; man richte sich ganz nach der Empfindlichkeit des Gelenkes und der Stärke des Ergusses. Im Allgemeinen ist es nicht rathsam, die Immobilisation länger als 6 bis 10 Tage fortzusetzen. Die Massage und frühzeitige Bewegung befördern die Resorption des Blutes, wie des serösen Ergusses sehr wesentlich, bei jugendlichen, sonst gesunden Personen oft erstaunlich rasch. Hingegen ist vorzeitige Belastung des Gelenkes durch Umherlaufen zu widerrathen. Mehrfach sieht man den schon geschwundenen Erguss nach Aufnahme der Bewegungen des Gelenkes sich wieder einstellen. Bleibt er in mässigen Grenzen, so lasse man sich dadurch in der Fortsetzung der Massage und Uebung nicht behindern; er schwindet

meist bald wieder. Wird er jedoch stärker oder nehmen die entzündlichen Erscheinungen zu, so setzt man die Bewegungen wieder für kurze Zeit aus und legt einen Compressionsverband, eventuell mit einer Gummibinde, an. (Vergl. Capitel Synovitis serosa.)

Die möglichst rasche Beseitigung des Blutergusses ist für eine schnelle und vollständige Wiederherstellung eine der wichtigsten Aufgaben. Je länger Blutgerinnsel im Gelenk bleiben, um so leichter kommt es zu chronisch-seröser Exsudation oder zu langdauernder Versteifung. Bei sehr starkem Hämarthros mit praller Spannung der Gelenkkapsel oder schwappender Fluctuation entleert man deshalb zweckmässig das Blut durch Punction mit einem starken, durch Auskochen sterilisirten Troicart oder durch Incision mit folgender Naht. Ein aseptischer Verband bedeckt die kleine Wunde, die binnen ca. 6 bis 8 Tagen heilt. Ein Schienenverband sichert während dieser Zeit die durchaus nöthige Ruhigstellung. Die weitere Behandlung gleicht der eben geschilderten. Unerlässliche Bedingung für diese an sich kleine und unschuldige, die rasche Heilung wesentlich befördernde Operation bleibt aber die Durchführung strengster Asepsis. Wer diese nicht vollständig beherrscht, oder aus äusseren Gründen nicht in der Lage ist, sie sicher zu handhaben, verzichtet besser auf diesen Eingriff und beschränke sich auf die unblutige Behandlung, Compressionsverband und frühe Massage. Im Allgemeinen passt daher die Punction und namentlich die Incision mehr für die Behandlung im Krankenhaus, als im Hause armer Patienten. Auch nach Entleerung des Blutergusses durch Schnitt oder Einstich, die man für gewöhnlich am 2. oder 3. Tage nach der Verletzung vornimmt, währt die Behandlungsdauer bis zur völligen Wiederherstellung der Function ca. 6—8 Wochen; doch gelingt es damit, bei sonst gesunden, nicht zu alten Personen, selbst in schweren Fällen nicht nur eine völlig normale Beweglichkeit und Stützfähigkeit des Gelenkes, sondern auch dauernde Heilungen ohne Gefahr recidivirender Gelenkergüsse zu erzielen.

#### Literatur.

*Die ältere Literatur siehe: Lossen, Deutsche Chir. Lief. 65. — H. Braun, Untersuchungen über den Bau der Synovialmembranen und Gelenkknorpel, sowie über die Resorption flüssiger und fester Körper aus den Gelenkhöhlen. Deutsche Zeitschr. f. Chir. Bd. 89. — Jaffé, Ueber die Veränderungen der Synovialmembran bei Berührung mit Blut. v. Langenbeck's Arch. Bd. 54, Heft 1. — Dänne, Zur Behandlung grosser Blutergüsse im Kniegelenk. Monatsschr. f. Unfallheilk. 1897, Nr. 6. — Bondesen, Zur Punctionsbehandlung des Hämarthrus genus. Centralbl. f. Chir. 1887, S. 49. — Hagen-Torn, Arch. f. mikroskop. Anatomie Bd. 31.*

#### Capitel 2.

##### Wunden des Kniegelenkes und seiner Umgebung.

Die häufigen Hautabschürfungen und oberflächlichen, durch Fall, Stoss, Schlag auf das Knie entstandenen Quetschwunden bieten keine Besonderheiten, ebensowenig die selteneren, durch scharfe oder spitze Instrumente erzeugten Hieb-, Schnitt- und Stichwunden an der Vorderseite des Gelenkes, solange dieses selbst unbetheiligt bleibt. An der Rückseite gefährden sie die Sehnen der Beuger des Unterschenkels, den Nerv. tibialis und peroneus, die Art. und Vena poplitea, die Vena

saphena minor. Alle diese Verletzungen sind selten, ihre Diagnose bei Beachtung der Oertlichkeit der Wunde und der Functionsstörung in der Regel unschwer zu stellen, ihre Behandlung nach den Lehren der allgemeinen Chirurgie zu leiten, d. h. man wird die Hautwunde, wenn nöthig, erweitern, die durchschnittenen Sehnen oder Nerven aufsuchen und durch Naht vereinen, das blutende Gefäss unterbinden. Erleichtert werden alle diese Operationen durch Blutleere.

Eine besondere Bedeutung gewinnen die Wunden der Kniegegend, sowie sie in das Kniegelenk eindringen. Gewissermaassen typisch sind die durch Fall auf einen Nagel oder Einspiessen einer Nadel beim Scheuern des Fussbodens oder durch Abgleiten einer Schusterahle entstandenen Stich-, wie die durch Fehlschlag der Axt beim Holzhaue zu Stande kommenden Hieb- resp. Schnittverletzungen. Seltener sind Wunden durch Degenstiche, Fall in Glas, Abspringen von Maschinen theilen u. s. w. Das Freiliegen von Gelenkknorpel in der Wunde, Ausfluss von Synovia, im Allgemeinen auch Hämarthros beweisen die Eröffnung des Gelenkes; doch können diese Zeichen bei nicht zu grosser Wunde trotz Perforation der Kapsel auch fehlen. Haut und Gelenkkapsel sind stark gegen einander verschieblich; nur in ganz bestimmter Stellung entspricht die Wunde der Haut der der Kapsel; ereignet sich die Verletzung bei gebeugtem Knie, so ist der in das Gelenk führende Wundkanal bei gestreckter Stellung völlig verlegt; umgekehrt, wenn das Trauma das gestreckte Knie traf. Für die Wundheilung ist dieser Mechanismus von der grössten Bedeutung, insofern dadurch ein sehr erheblicher Theil dieser Verletzungen beim Fehlen einer primären Infection von vornherein unter Bedingungen gesetzt ist, wie bei nicht penetrirenden Wunden, und insofern auch eine secundäre Infection der äusseren Wunde nicht nothwendig zu einer solchen des Gelenkes zu führen braucht.

In manchen Fällen veranlasst das Eindringen von Luft in das Gelenk infolge von Bewegungen eine ballonförmige Aufblähung der Gelenkkapsel; der tympanitische Percussionsschall lässt dann leicht die Differentialdiagnose gegenüber einem zu ähnlicher Formveränderung führenden acuten Hämarthros stellen. Der Verlauf wird übrigens, falls keine Infection erfolgte, durch diese Complication nicht getrübt; die Luft wird ziemlich rasch resorbirt.

Die Bedeutung der penetrirenden Gelenkwunden hängt beim Fehlen anderer Complicationen ganz wesentlich von dem Fehlen oder dem Eintritt einer Infection ab. Im ersten Falle heilt die Wunde reactionlos ohne bleibende Störung, im letzteren kommt es zur Entzündung der Synovialis, bald nur zu leichter seröser Synovitis, die rasch wieder verschwindet, bald zu schwerster Panarthritis. In das Gelenk gelangene Fremdkörper, z. B. Nadeln, rufen freilich auch ohne begleitende Infection durch ihr Wandern oft lebhafteste Beschwerden hervor. Durch Röntgendurchstrahlung sind wir heute in der Lage, sie leichter und sicherer als früher aufzufinden und zu entfernen.

Ein Sondiren oder Austasten der Wunde mit dem Finger, lediglich um festzustellen, ob die Gelenkhöhle eröffnet sei oder nicht, ist selbst unter dem Schutze der Antisepsis, weil zwecklos, zu widerathen, aber ohne diesen Schutz direct verwerflich. Im zweifelhaften Falle behandelt man die Wunde als Gelenkwunde. Bei Verdacht auf

eingedrungene Fremdkörper ist die Sondirung nach gründlichster Desinfection gestattet; rathsamer ist es dann aber meist, die Wunde unter Beachtung aller aseptischen Cautelen und unter Blutleere zu erweitern. Besteht kein solcher Verdacht, kein Zeichen einer Entzündung, so schliesst man frische Wunden am besten sofort durch die Naht ohne jede Drainage; sehr gequetschte Ränder excidirt man vorher. Misstraut man der Asepsis der Wunde, so tamponirt man sie mit Jodoformgaze. Bestehen bereits Zeichen infectiöser Synovitis, so verfährt man nach den bei Behandlung der acuten Kniegelenkentzündung später zu gebenden Vorschriften. Bei geringer Schwellung und Schmerzhaftigkeit ohne Fieber, z. B. bei kleinen Stichwunden durch eine Nadel oder einen Nagel, gelingt es oft noch, durch Ruhigstellung, feuchte antiseptische Verbände und leichte Compression die Entzündung zu coupiren. Schwerere Erscheinungen indiciren meist sofort die Eröffnung des Gelenkes und Drainage.

Eine besondere Betrachtung verdienen die Schussverletzungen des Kniegelenkes.

Dass Streifschüsse die Gelenkkapsel allein verletzen, dass Schüsse in querer Richtung den oberen Recessus und den Gelenkraum unterhalb der Kniescheibe zwischen Ligamentum patellae und den Condylen durchsetzen können, ohne die Gelenkkörper mit zu verletzen, ist ohne weiteres verständlich. Erst Simon bewies aber durch Leichenexperimente, dass bei bestimmter Flexionsstellung des Knies von ca. 130 bis 170 Grad ein Projectil das Gelenk auch von vorn nach hinten durchdringen kann, ohne den Knochen zu treffen, und erklärte hierdurch den leichten Verlauf mancher Knieschüsse mit vorderer und hinterer Ein- resp. Ausschussöffnung, die noch Stromeyer eben wegen des zuweilen ganz reactionslosen Verlaufes als Contourschüsse deuten zu müssen glaubte.

In der überwiegenden Mehrzahl der Fälle bedingen Knieschüsse freilich Fracturen, Rinnen- oder Lochschüsse, häufiger ausgedehnte Zertrümmerung eines oder beider Condylen des Femur oder der Tibia, oft mit weitgehenden Fissuren in den Knochenschaft und Splitterung. Sie stellen daher auch heute noch schwere Verletzungen dar, wenn auch ihre Prognose dank der Antisepsis gegen früher derart verbessert hat, dass wir die Statistiken früherer Kriege auf moderne Verhältnisse nicht übertragen dürfen.

Eiterung des Gelenkes bildete früher die Regel. Sie trat nicht sogleich auf. Oft liess der anfänglich gute Verlauf kaum eine schwere Verletzung ahnen; erst nach einigen Tagen, manchmal erst nach 1—2 Wochen schwoll das Gelenk unter starken Schmerzen und beriet an; es kam zum Eiterdurchbruch, zur Fistelbildung, Eiterkugel, zu tödtlicher Pyämie, falls es nicht gelang, noch durch sekundäre Amputation das Leben des Patienten zu erhalten. Bei allen schweren Schussverletzungen des Knies wurde deshalb von vielen Chirurgen die primäre Amputation als beste Behandlungsmethode gepriesen. Erst nach dem Kriege von 1866 machte v. Langenbeck auf eine Reihe günstiger Erfolge rein conservativer Behandlung dieser Schussverletzungen aufmerksam. Doch erst v. Bergmann gebührt das Verdienst, auf Grund der Erfahrungen im russisch-türkischen

Kriege nicht nur die Berechtigung dieser Behandlungsmethode unter dem Schutze der Antisepsis nachgewiesen, sondern sie uns als die beste kennen gelehrt zu haben. Von 15 Schussfracturen des Kniegelenkes, die er mit Carbolsäure oberflächlich gereinigt, mit 10procentiger Salicylwatte umhüllt und im Gypsverbande immobilisirt hatte, heilten 14 meist ohne Eiterung, und Reyher erzielte bei primär antiseptischer Behandlung unter 18 Knieschüssen 15 Heilungen mit beweglichem Gelenk.

Grundbedingung für derartige Resultate ist die Vermeidung jeglicher Berührung der Wunde mit nicht ganz sorgfältig desinficirten Fingern, Instrumenten, Tupfern oder dergleichen. Auf dem Schlachtfelde wird man daher auch heute gut thun, sich nach dem Vorgange v. Bergmann's jeglicher Manipulation an der Wunde zu enthalten, sie einfach mit Jodoform oder Jodoformgaze zu bedecken, einen Watteschienenverband anzulegen und den Verletzten baldmöglichst dem nächsten Feldlazareth zu überweisen. Erst hier, wie überhaupt nur dann, wenn man für strengste Asepsis sorgen kann, kommen etwaige operative Eingriffe, Entfernung von Kugeln, eingedrungenen Kleidungsstücken, losen Knochensplintern u. s. w. in Betracht. Man richte sich dabei nach den allgemeinen Regeln der Behandlung complicirter Fracturen. Die Ansichten darüber, ob und wann man sich überhaupt zu diesen Eingriffen entschliessen und Projectile, deren Lage man vielleicht durch Durchleuchten mit Röntgenstrahlen festgestellt hat, entfernen soll, gehen noch aus einander. Im Allgemeinen halte man beim Fehlen von Zeichen einer Infection an einem möglichst conservativen, beziehungsweise expectativen Verfahren fest, schütze die Wunde vor secundärer Infection und immobilisire das Glied nach Correctur etwaiger Stellungsanomalien durch Gypsverbände.

#### Literatur.

H. Fischer, *Handbuch der Kriegschirurgie*. 1882. — v. Bergmann, *Behandlung der Schusswunden des Kniegelenks im Kriege*. Stuttgart 1878. — C. Reyher, *Zur Behandlung penetrirender Knieschüsse*. St. Petersburg. med. Wochenschr. 1878. — Dera, *Rich. Volkmann's klin. Vortr.* 1878, Nr. 142–143.

### Capitel 3.

#### Verletzungen der Poplitealgefäße.

Am ehesten beobachtet man die Läsion der durch ihre tiefe Lage geschützten grossen Poplitealgefäße als Complication anderweitiger Verletzungen, am häufigsten wohl bei Zermalmungen des Beines in der Höhe des Knies durch Ueberfahrenwerden, bei Eisenbahnunfällen etc., seltener infolge Stiches oder Schusses. Subcutane Verletzungen kommen vor durch Anspießen eines Gefässes durch ein Knochenfragment bei tiefen Oberschenkelbrüchen, ferner durch Ruptur bei Totalluxation des Unterschenkels nach hinten.

Bei letzterem Modus, wie bei der Zermalmung des Gliedes kann eine Blutung infolge Aufrollens der Intima des verletzten Gefässstammes ausbleiben. Gewöhnlich wird die Läsion des Gefässes jedoch sogleich von sehr starker Blutung gefolgt. Findet sie subcutan statt, so führt der massige Bluterguss durch Compression zur Thrombose der Venen und gefährdet bei nicht rechtzeitiger Blutstillung durch die schwere

Circulationsstörung die Lebensfähigkeit des Gliedes. Durchtrennung der Arteria poplitea lässt den hinter dem inneren Knöchel fühlbaren Puls in der Art. tibialis postica verschwinden. Werth besitzt dieses Zeichen freilich nur, wenn man den Puls auf der gesunden Seite deutlich fühlt; dies ist aber zuweilen schon unter normalen Verhältnissen schwer, um wie viel mehr bei durch Blutverlust geschwächten Personen.

Bieten nicht ganz ausnahmsweise Umstände eine stricte Contra-indication, so ist bei einmal gestellter Diagnose die Blosslegung des verletzten Gefässes und doppelte Unterbindung ober- und unterhalb der Verletzung die nach heutigen Anschauungen einzig berechtigte Behandlungsmethode, sofern nicht etwa eine gleichzeitig bestehende anderweite Verletzung gar die Absetzung des Beines im Kniegelenk oder darüber erfordert. Ist das Gefäss nur angeschnitten, so soll man es nach doppelter Unterbindung zwischen den Ligaturen ganz durchtrennen; nur so ist man gegen Nachblutung sicher. Die alleinige Ligatur der Art. femoralis oberhalb der Gefässwunde ist als unsicher heute verlassen und wäre eben nur unter Ausnahmeständen gestattet. Nur bei ganz circumscripiter Gefässverletzung, insbesondere der Vene, z. B. gelegentlich einer Operation, darf man sich mit einer Seitenligatur oder Gefässnaht begnügen, jedenfalls auch nur dann, wenn man den Kranken weiterhin unter beständiger Aufsicht hat.

#### Literatur.

*K. Schulz, Die totalen Rupturen der Arteria poplitea. Deutsche Zeitschr. f. Chir. Bd. 46. — R. Herzog, Ueber traumatische Gangrän durch Ruptur der inneren Arterienhäute. Bruns' Beitr. z. klin. Chir. Bd. 23.*

### Capitel 4.

## Fracturen der Condylen des Femur und der Tibia.

### a) Die Brüche der Femurcondylen

haben viel Aehnlichkeit mit den Gelenkbrüchen des unteren Humerusendes. Ausser den schon bei den Oberschenkelchaftbrüchen erwähnten, das Gelenk wenigstens primär nicht in Mitleidenschaft ziehenden supracondylären Querfracturen und den traumatischen Epiphysenlösungen beobachten wir als typische Verletzungen Schrägbrüche eines der beiden Gelenkknorren und T- oder Y-Fracturen, durch welche beide Condylen vom Schaft und von einander getrennt werden (Fig. 144). Die Grösse des abgebrochenen Condylenstückes wechselt ebenso, wie der bald mehr, bald minder schräge Verlauf der Bruchlinie; manchmal nähert sich derselbe in ziemlicher Ausdehnung direct einem Längsbruche; für gewöhnlich endet die Bruchlinie unten in der Fossa intercondylica, oben oberhalb des entsprechenden Epicondylus, löst also einen ganzen Gelenkknorren aus der Continuität. Seltener sind Absprengungen kleinerer Stücke. Bei dem doppelseitigen Condylenbruch gabelt sich die zunächst ziemlich längs zwischen den Condylen aufwärts ziehende Bruchlinie mehr oder minder hoch über dem Gelenkspalt, um oberhalb der beiden Epicondylen zu enden. — Neben diesen typischen Fracturen sieht man



natürlich auch unregelmässige Zertrümmerung eines oder beider Gelenkknorren in mehrere Stücke.

Es entstehen die in Rede stehenden Fracturen nur infolge grosser Gewaltwirkung bei directem Falle oder Stoss auf das Knie oder durch Fall aus erheblicher Höhe auf die Füsse. Madelung nahm an, dass die T- oder Y-Brüche durch eine Art Keilwirkung der Patella zu Stande

Fig. 144.



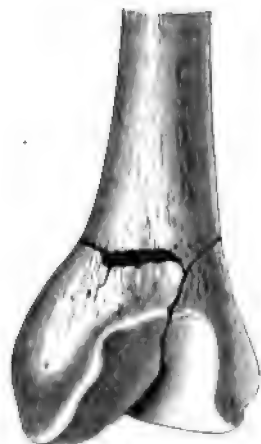

T-förmiger Bruch der Condylen des Femur, entstanden durch Fall auf das Knie. (Nach v. Bruns.)

kämen, indem diese, gegen die Gelenkrolle gepresst, die beiden Condylen aus einander sprengte. Marcuse konnte die gleichen Bruchformen aber bei Leichenexperimenten auch nach Entfernung der Kniescheibe erzeugen. Es gewinnt daher die schon früher von Gosselin aufgestellte Theorie an Wahrscheinlichkeit, dass das untere Gelenkende durch die sich in seine Spongiosa einbohrende Diaphyse des Femur aus einander gesprengt wird. Durch forcirte Ab- und Adduction des Unterschenkels kommt es wohl meist nur zur Abreissung der seitlichen Gelenkbänder von oder mit ihren Ansatzstellen am Knochen, kaum je zu einem völligen Schrägbruche eines Condylus.

Nothwendigerweise sind alle diese Brüche schnell von einem starken Bluterguss in und um das Gelenk gefolgt. Die dadurch bedingte beträchtliche Weichtheilgeschwulst verdeckt die sonst so leicht sichtbaren Contouren der Knochen und erschwert auch bei der Palpation bis zu einem gewissen Grade die genaue Feststellung ihres Verlaufes. Doch lassen die totale Functionsstörung, die abnorme Beweglichkeit und raue Knochencrepitation an der Diagnose der Fractur meist gar keinen Zweifel aufkommen, und die typische Dislocation ist auch entweder von vornherein so ausgesprochen oder lässt sich so leicht herstellen, dass man sich auch über den Verlauf der Bruchlinie meist bald klar wird. Der abgebrochene Condylus hat ausnahmslos Neigung, aufwärts sich zu dislociren. Daraus resultirt für die Fractur des äusseren Condylus eine Valgum-, für die des inneren eine Varumstellung. Beim T- und Y-Bruch bedingt das Zwischenschieben der Diaphyse zwischen die Condylen eine deutliche Verbreiterung des unteren Gelenkendes, sowie eine entsprechende Verkürzung der Extremität; passiv kann man sowohl X- wie O-Beinstellung hervorbringen. Das raue Knochenreiben ist bei jedem Bewegungsversuche des Kniegelenks besonders deutlich. Dass in der That beide Condylen abgebrochen sind, beweist man schliesslich, indem man jeden für sich gegenüber der mit einer Hand fixirten Diaphyse unter Crepitation verschieben kann.

Prognostisch haften den Condylenbrüchen des Femur alle die bekannten Gefahren und Nachtheile schwerer Gelenkverletzungen überhaupt an. Vielfach bleibt eine theilweise Versteifung des Gelenkes zurück, ein Mangel sowohl der vollständigen Streckung, wie namentlich der spitzwinkligen Beugung, vielfach eine langdauernde oder selbst bleibende Unsicherheit und Schwäche beim Gebrauche des Beines, verbunden mit grösseren oder geringeren Schmerzen, vielfach auch die

Neigung zu recidivirenden chronisch-serösen Gelenkergüssen. Lässt sich eine stärkere X- oder O-Beinstellung durch correcte Behandlung auch vermeiden, so sind geringfügigere Dislocationen der Bruchstücke kaum zu verhüten, macht doch die starke Weichtheilschwellung eine ganz exacte Feststellung ihrer Lage zu einander in der ersten Zeit fast unmöglich; später aber ist wieder die Correction erschwert. Die durch solche Verschiebungen, wie den sich bildenden Callus verursachte Unebenheit der knorpeligen Gelenkfläche stört die normale Gleitbewegung der Tibia über die Gelenkrolle des Femur, und als Folge dieses wenn auch geringen chronischen Traumas dürfen wir wohl mit v. Volkmann das mehrfach beobachtete spätere Auftreten von Arthritis deformans in derart verletzten Gelenken betrachten. Nur in einem Theile der Fälle kommt es auch functionell zu einer vollständigen Herstellung.

Die Behandlung der Condylenfracturen hat zunächst, eventuell nach Ausgleichung einer stärkeren Varum- oder Valgumstellung, eine möglichst rasche Beseitigung des Hämarthros durch die oben angegebenen Mittel anzustreben, also: täglich zu erneuernder Compressionsverband mit angefeuchteter Gaze- oder einer Gummibinde und Fixation auf einer langen, gutgepolsterten Volkmann'schen Schiene, frühe Massage, eventuell Punction ohne oder mit Auswaschung des Gelenkes. Ist die Schwellung nach einigen, ca. 6—8 Tagen zurückgegangen, so fixirt man nach möglichster Correction der Stellung das Bein beim Abbruche eines Condylus am besten durch Gyps, sei es durch circulären Gypsverband oder dorsale Gypsschiene. Diesen Verband erneuert man aber spätestens nach weiteren 14 Tagen, nimmt beim Verbandwechsel vorsichtige passive Bewegungen des Gelenkes vor, massirt das Gelenk und die Muskulatur des Ober- wie Unterschenkels und immobilisirt von neuem längstens noch abermals 14 Tage, ersetzt den Gypsverband dann durch einen Schienenverband. Meist ist es zweckmässiger, schon früher mit der Schienenbehandlung zu beginnen, sei es ganz auf einen zweiten Gypsverband zu verzichten oder ihn nur noch 8 Tage liegen zu lassen, um mit den zur functionellen Wiederherstellung durchaus nöthigen Gelenkbewegungen und Massage möglichst früh beginnen und sie regelmässig durchführen zu können. Wann man die Immobilisation durch einfache Fixation auf einer Schiene ersetzen kann, richtet sich im Einzelfalle ganz nach der vorhandenen Neigung des abgebrochenen Condylus zur Dislocation.

Beim Y-Bruch verdient wegen der sonst kaum zu verhindernden Verkürzung des Beines infolge Aufwärtsrückens der beiden Condylen neben der Diaphyse die permanente Extensionsbehandlung vor dem Gypsverbande meist den Vorzug. Man kann den bis zum Knie reichenden Extensionsverband gleich am ersten Tage anlegen; er hindert nicht die gleichzeitige, oben angegebene sachgemässe Behandlung des Hämarthros. Erst wenn ein junger Callus die Neigung zur Wiederverschiebung der Bruchstücke verhindert, vertauscht man die permanente Extension mit Gypsverbänden. Mit Bewegungen kann man bei den Y-Brüchen wegen der weit grösseren Neigung zur Dislocation erst erheblich später anfangen, als bei den einfachen Schrägbrüchen nur eines Condylus.

## b) Die Brüche der Tibiacondylen

entstehen in analoger Weise wie die an den Condylen des Femur theils durch directen Schlag oder Stoss, theils durch Auffallen aus der Höhe auf die Füsse. Vielfach handelt es sich nur um Fissuren des Tibiakopfes, vielfach um Absprengungen kleinerer oder grösserer Stücke vom überknorpelten Gelenkrande ohne jede markante Formveränderung, in anderen Fällen um schrägen Abbruch eines ganzen oder doch eines wesentlichen Theiles eines der beiden Condylen mit entsprechender Verschiebung in Varus- oder Valgusstellung. In noch anderen verläuft die Bruchlinie nahezu quer unweit der knorpeligen Gelenkfläche. Das obere Bruchstück kann dabei intact bleiben oder häufiger mehrfach zersplittert sein; ist es grösser, so stellt es sich gern in Flexionsstellung, während der Schaft des Unterschenkels in Streckstellung bleibt. Auch ein Einbohren der Diaphyse in den spongiösen Tibiakopf mit grösserer oder geringerer Auseinanderspaltung seiner Theile wurde mehrfach beobachtet (Fig. 145).

Fig. 145.



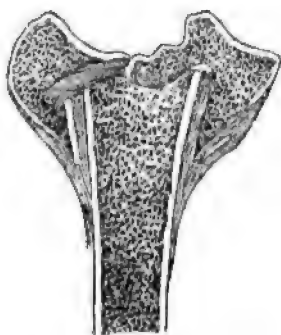

Bruch des Tibiakopfes mit Einkerbung der Diaphyse in die Epiphyse. (Nach Hoffa.)

Als eine Art typischer Bruchform — typisch durch seine Aetologie wie die anatomischen Veränderungen — ist schliesslich der zwar schon vorher gekannte, aber doch erst von Wagner näher gewürdigte Compressionsbruch des Tibiakopfes zu erwähnen. Er entsteht durch Auffallen aus erheblicher Höhe auf die Füsse, z. B. bei Bergleuten durch Sturz mit dem Fahrstuhl in den Schacht, ist deshalb häufig doppelseitig oder doch mit gleichzeitiger Verletzung des anderen Beines verbunden; dabei drücken die massigen Condylen des Femur das Dach des Tibiakopfes direct ein; Gelenkknorpel, ja Menisci werden in die Spongiosa des Schienbeines hineingepresst, diese zum Theil auseinander gesprengt. Für gewöhnlich ist der innere Condylus der Tibia stärker oder gar allein betroffen; doch kann auch der äussere bei Intactbleiben des inneren allein zerquetscht werden.

Bei allen diesen Brüchen kommt es, wie bei denen der Femurcondylen, zu einer Blutung ins Kniegelenk und einer meist beträchtlichen, die genaue Abtastung sehr erschwerenden Weichtheilschwellung. Die Diagnose wird hierdurch, zumal die Dislocation zuweilen gering ist, die Patienten sogar mitunter nach der Verletzung noch zu gehen vermögen, erschwert und kann oft nur auf Grund der starken localen Druckempfindlichkeit mit Wahrscheinlichkeit gestellt werden. Meist wird eine genaue Untersuchung aber doch typische Fractursymptome, bald deutliche abnorme Beweglichkeit mit Crepitation, bald eine charakteristische Dislocation — Varum- oder Valgumstellung — oder eine 1—2 cm betragende Verkürzung oder eine auffällige Verbreiterung des Knochens unterhalb des Gelenkspaltes nachzuweisen im Stande sein.

Für Prognose und Therapie gilt das bei den Brüchen der Femurcondylen Gesagte. Man beseitigt in der mehrfach besprochenen Weise baldmöglichst den Bluterguss in das Gelenk, legt für die ersten 14 Tage

zweckmässig einen Heftpflasterextensionsverband an, vertauscht ihn dann mit einem Gypsverbande, welcher unten den Fuss, aufwärts den Oberschenkel mit umgreifen muss, und beginnt spätestens mit der 6. Woche mit Bewegungen im Gelenk, wenn möglich schon erheblich früher, desgleichen mit Massage. Für die ersten Wochen erhalten die Patienten beim Umhergehen einen abnehmbaren, aus Gyps oder Wasserglas herzustellenden Stützapparat; manche bedürfen eines solchen für viele Wochen.

#### Literatur.

*Bruns, Lehre von den Knochenbrüchen. Deutsche Chir. Lief. 27. — Hoffa, Lehrbuch der Fracturen und Luxationen. 3. Aufl.*

### Capitel 5.

#### Fracturen der Patella.

Unter dem 20. Lebensjahre werden Kniescheibenbrüche ausserordentlich selten beobachtet, fast gar nicht bei Kindern unter 10 Jahren; am häufigsten kommen sie vor bei Leuten zwischen dem 30. und 50. Lebensjahre und zwar ungleich häufiger beim männlichen als beim weiblichen Geschlecht. Sie betragen 1,4 Procent aller Knochenbrüche (Bruns).

Man unterscheidet subcutane und complicirte Fracturen und nach dem Verlaufe der Bruchlinie Quer-, Längs-, Schräg- und Communitivbrüche. Die weitaus grösste Mehrzahl der subcutanen und ein Theil der complicirten Brüche sind Querfracturen; die Bruchlinie trennt dann die Kniescheibe in zwei nahezu gleich grosse Fragmente, ein oberes und ein unteres; oft läuft sie aber auch etwas unterhalb der Mitte; jedenfalls sind die Querbrüche der unteren Hälfte beträchtlich häufiger als die ziemlich seltenen der oberen (Fig. 146). Relativ oft wird nur das untere, nicht überknorpelte Ende der Patella abgerissen, relativ selten die obere Spitze. Wie schon Malgaigne hervorhob und wofür Bähr neuerdings einige weitere Beispiele anführte, ist der Verlauf der Bruchlinie aber durchaus kein rein querer, sondern mehr oder minder schräg gerichtet und zwar von oben aussen nach unten innen; das Umgekehrte, ein Schrägbruch von oben innen nach unten aussen, scheint selten vorzukommen. Auch zweifacher Querbruch, ja selbst Viertheilung der Kniescheibe durch drei quere Bruchlinien sind beschrieben, letztere Verletzung freilich ausschliesslich als Folge späterer Refracturen. — Bei direct entstandenen, namentlich bei complicirten Brüchen findet man das untere Bruchstück zuweilen noch durch einen Längsbruch in zwei Theile zerlegt, so dass die gesammte Bruchlinie T- oder Y-Form annimmt; auch eine Mehrtheilung der Kniescheibe in eine grössere Anzahl verschieden grosser Bruchstücke wurde bei direct einwirkender Gewalt häufig beobachtet. Reine Längsfracturen gehören hingegen zu den seltensten Vorkommnissen. Auch unvollständige Kniescheibenbrüche, bei denen nur der Knochen fissurirt, der knorpelige Ueberzug intact geblieben ist, sind Seltenheiten; vielmehr bedeutet ein Bruch der Patella in der Regel auch eine Verletzung des Gelenkes selbst.

Sehr wechselnd, aber für den Verlauf der Kniescheibenbrüche höchst bedeutungsvoll, ist die Mitverletzung der die Patella bedeckenden resp. ihr seitlich anliegenden Weichtheile. Wohl nur relativ geringe, directe Gewalteinwirkung führt einen reinen Knochenbruch ohne Mitbetheiligung derselben, einen sogenannten subligamentösen Bruch herbei, bei welchem die Bruchstücke durch die nahezu oder völlig intacte, sie bedeckende Aponeurose zusammengehalten werden und deshalb auch

Fig. 146.



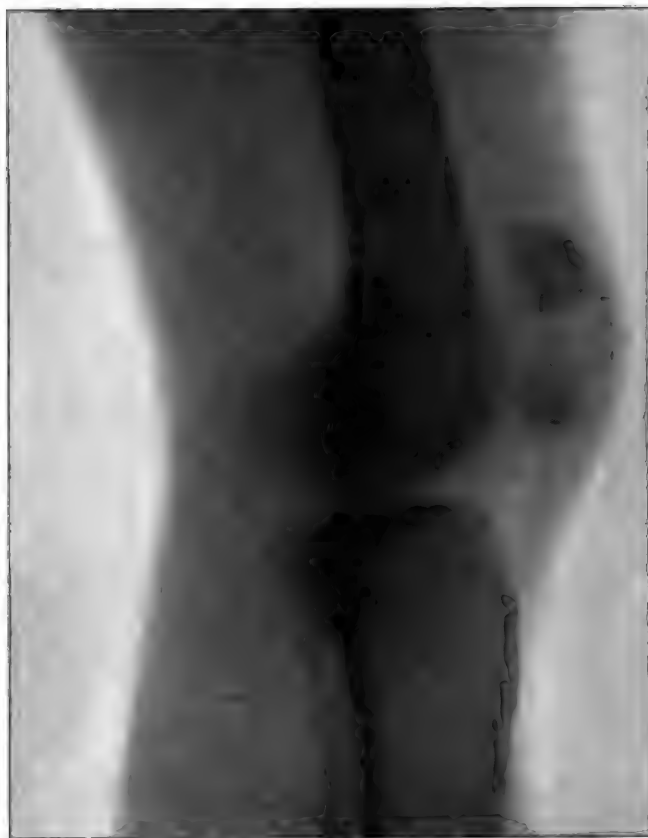

Frischer Querbruch der Patella. (Beobachtung aus der v. Bruns'schen Klinik.)

leicht ohne besondere Contentivvorrichtungen knöchern zusammenheilen. In der überwiegenden Mehrzahl der Fälle reisst vielmehr diese derbe Fascie mit ein, ja gewöhnlich setzt sich dieser Riss über die Ränder der Kniescheibe hinaus mehr oder weniger weit in die Gelenkkapsel und die über sie zum Unterschenkel hinwegziehenden, sie verstärkenden Ausstrahlungen der Sehnenfasern des *Musc. vastus internus* einerseits, die Fortsetzung der *Fascia lata* an der Aussenseite der Patella andererseits fort, damit auch den sogenannten Reservestreckapparat des Unterschenkels theilweise oder ganz durchtrennend. Auch der präpatellare Schleimbeutel wird beim Kniescheibenbruch häufig gleich-

zeitig verletzt, sei es nur durch starke Quetschung, die zu einem Bluterguss im Schleimbeutel führen kann, sei es durch Einreissen seiner hinteren Wand.

Der Riss in der Aponeurose entspricht nun, worauf zunächst Macewen, König auf Grund klinischer Beobachtungen, später Hoffa an der Hand von Leichenexperimenten hingewiesen haben, durchaus nicht exact der Bruchlinie; er erfolgt erst nach vorausgegangener Dehnung infolge stärkeren Auseinanderweichens der Bruchstücke, nur selten in der Mitte, häufiger etwas ober- oder unterhalb der Bruchränder, so dass nach erfolgtem Riss ein wenige Millimeter bis 1 cm langer Fascienperiostfetzen an dem einen Fragment hängen bleibt, der sich gern zwischen die Bruchstücke interponirt, an ihren spitzen Zacken anspiesset und dann ein Hinderniss für knöcherne Wiedervereinigung bilden kann.

Als Ursache der Kniescheibenbrüche wirkt meist ein Fall, seltener ein Hufschlag, ein Steinwurf, ein Schuss etc. Dass es sich bei den letztgenannten, insbesondere bei fast allen complicirten Brüchen um directe Fracturen handelt, darüber besteht kein Zweifel. Hingegen weichen bis heutigen Tages die Ansichten sehr aus einander, in welchem Umfange die subcutanen Querbrüche, namentlich die durch Fall entstandenen, als directe oder indirecte Fracturen anzusehen seien. Manche Patienten geben sehr präcis an, dass sie das Zerschneiden des Knochens, das Krachen und den Schmerz in dem Moment fühlten, wo sie einem Rücklingsfall durch plötzliche Anspannung der Streckmusculatur des Unterschenkels entgegen zu arbeiten suchten, dass also der Bruch dem Falle vorausging. Man sah deshalb früher vielfach in dem queren Kniescheibenbruch den Typus einer Rissfractur durch Muskelzug.

Sanson wies später darauf hin, dass sich das Knie im Momente der Fractur meist in Beugstellung befinde, es sich daher auch nicht um einen reinen Rissbruch, sondern gleichzeitigen Biegebuch handle. In der gebeugten Stellung — so deducirt er — ruht die Patella nur mit ihrem mittleren Querabschnitt, nicht aber mit ihrem oberen oder unteren Rande der Gelenkrolle auf; findet jetzt eine forcirte Contraction des Quadriceps statt, so bricht die Kniescheibe, wie ein über das Knie gebogener Stab.

Diese für den subcutanen Querbruch lange Zeit ziemlich allgemein gültige Theorie hat in neuerer Zeit mehrfach, speciell durch Bähr, Anfechtung erfahren. Bähr macht darauf aufmerksam, dass die Prämisse Sanson's falsch sei, dass ein Auf- und Abwärtswippen der Kniescheibe um ihre quere Achse nur bei Streckstellung des Beines und Erschlaffung der Streckmusculatur möglich sei, dass aber bei gebeugtem Knie nur der untere Theil der Patella dem Knochen nicht aufliege, ihre Hauptmasse aber, insbesondere ihre äussere grössere Gelenkfacette sich der Gelenkrolle innig anschmiege. Ein Zug des Quadriceps kann sie in dieser Stellung nur fester gegen sie andrücken.

Jedenfalls hat man die Häufigkeit der indirecten Kniescheibenbrüche durch Muskelzug, von der Theorie voreingenommen, überschätzt; während Leigh noch 82,31 Procent Rissfracturen annahm, berechnet Bähr auf Grund einer kritischen Durchsicht der Beobachtungen von sechs Autoren nur noch rund 22 Procent. Vielleicht ist selbst diese Zahl noch zu hoch gegriffen, sind doch die Angaben der Patienten der Natur der Sache nach meist wenig zuverlässig. Schon die grosse



Seltenheit der durch den gleichen Mechanismus erzeugten Risse der Quadricepssehne oder des Ligamentum patellae macht dies wahrscheinlich; an der Leiche ist die Erzeugung eines indirecten Querbruches bisher überhaupt noch nicht geglückt. Jedenfalls überwiegt bei weitem der directe Fall auf das Knie; der Bruch ist die Folge des Falles, nicht umgekehrt.

Die Ansicht, dass beim Fall auf das Knie der Stoss fast stets nur die Gegend des Schienbeinhöckers, nicht die Kniescheibe trafe, ist nicht richtig; sie trifft nur zu für den Sturz bei plantarflectirtem Fusse. Bei spitzwinkliger Dorsalflexion des Fusses fängt die Patella selbst den Stoss auf, wovon man sich leicht an sich selbst durch die untergelegte Hand überzeugen kann; — ihr unterer, über die Rolle der Femurcondylen vorragender Abschnitt bricht dann in querer Richtung ab. Beim Auffallen auf eine scharfe Kante kann die Continuitätstrennung natürlich, wie Experiment und klinische Erfahrung lehren, auch weiter oben in rein querer oder schräger Richtung erfolgen.

Symptome. Meist hört und fühlt der Patient selbst das beim Brechen des Knochens erfolgende Krachen. Er ist sofort ausser Stande, das Bein activ zu strecken. Beim Versuch, sich wieder zu erheben, stürzt er sogleich wieder zusammen; nur bei rein subligamentösen Fracturen oder solchen, bei denen die Continuitätstrennung sich nur auf die Patella beschränkt, die seitlichen Kapseltheile unverletzt geblieben sind, vermögen die Verletzten manchmal noch kurze Strecken zu gehen. Die Bruchstücke rücken, namentlich bei der Querfractur, je nach der Ausdehnung des Kapselrisses verschieden weit aus einander, bald nur um wenige Millimeter, so dass der tastende Finger eben eine schmale Rinne zu fühlen vermag, bald um 1—2 cm. Ist die Verletzung noch ganz frisch, so sieht man die quere Furche zwischen den Bruchstücken; ist es bereits zu einem stärkeren Bluterguss gekommen, so weist die Palpation ein irgendwie stärkeres Klaffen meist unschwer nach; ein geringfügiges kann der Aufmerksamkeit entgehen, umgekehrt aber auch durch einen Bluterguss in die Bursa praepatellaris vorgetäuscht werden. Die beim Querbruch stets vorhandene abnorme seitliche Verschieblichkeit der beiden Bruchstücke gegen einander gibt sicheren Aufschluss; dabei fehlt das sonst so charakteristische Symptom der Crepitation und ist erst dann wahrnehmbar, sowie es gelingt, die Bruchflächen durch starken Fingerdruck bis zur Berührung zu nähern.

Stets begleitet die Patellarfractur ein mehr oder minder starker Bluterguss ins Gelenk. Unter Umständen bringt er, worauf Riedel die Aufmerksamkeit hinlenkte, den oberen Recessus der Gelenkkapsel zum Platzen. Das Blut gelangt dann durch den Riss unter den Musculus quadriceps, breitet sich flächenhaft aus und führt zu ausgedehnter Sugillation entlang des Oberschenkels.

Die Prognose des Kniescheibenbruches hängt, abgesehen von Complicationen und dem Alter der Patienten, insbesondere von der Ausdehnung der begleitenden Kapselzerreissung, sodann von der Art der Behandlung ab. Bei rein auf den Knochen beschränkter Verletzung ohne Dislocation der Bruchstücke pflegt knöcherne Wiedervereinigung und allmälige Wiederherstellung der Function zu erfolgen. Je weiter indess zu beiden Seiten der Patella die Gelenkkapsel und mit

ihr der Reservestreckapparat des Unterschenkels zerrissen ist, um so grösser ist die Gefahr einer bleibenden Functionsstörung, bestehend in einem theilweisen oder völligen Verlust der activen Streckung des Unterschenkels. Lernt auch die Mehrzahl dieser Verletzten es wieder, mit oder sogar ohne Stock zu gehen, so vermag ein Theil den Unterschenkel doch nur durch eine Art Schleuderbewegung nach vorn zu bringen. Der Gang wird dadurch stark hinkend, die Stütz- und Tragfähigkeit des Beines sehr beeinträchtigt. Eine andere Gefahr ist die einer theilweisen oder völligen Versteifung. Man wird die Prognose der Patellarfractur bei grossem Kapselriss daher immer als etwas zweifelhaft bezeichnen müssen; sie ist jedenfalls minder günstig, als die der meisten Diaphysenfracturen.

Je nach den Anschauungen, die man über die Ursachen dieser zurückbleibenden Functionsstörungen hat, wechselt das therapeutische Verfahren.

Die häufigste Veranlassung ungenügender Resultate ist die ausbleibende oder ungenügende Wiedervereinigung der Bruchstücke, so dass sich die Contraction des Streckmuskels nicht oder nur unzureichend auf den Unterschenkel überträgt. Von jeher weiss man, dass die knöcherne Consolidation bei queren Kniescheibenbrüchen sehr häufig ausbleibt und nur eine wechselnd starke bindegewebige Brücke die Bruchstücke mit einander vereinigt. Dass hieran nicht, wie man früher meist annahm, eine ungenügende Ernährung der Fragmente die Schuld trägt, lehren zur Genüge die Fälle, bei denen sich eben doch ein knöcherner Callus bildete, und die Erfahrungen, die man bei Kniegelenkresectionen nach der Volkmann'schen Methode mittelst querer Durchsägung der Patella in reichem Maasse gemacht hat. Heute darf es vielmehr als sichergestellt gelten, dass lediglich eine ungenügende Coaptation der Bruchstücke das Ausbleiben knöcherner Consolidation verschuldet. Diese aber wird erschwert resp. unmöglich gemacht wesentlich durch drei Momente: einmal sucht jede Contraction des Musculus quadriceps die beiden Bruchstücke aus einander zu reissen, zweitens hebt sie der intraarticuläre Bluterguss von den Condylen ab und drängt sie aus einander; gelingt es selbst, sie durch äusseren Druck nieder zu halten, so ist doch ein sogenanntes Kanten schwer zu vermeiden, d. h. ein Klaffen der äusseren Bruchränder bei Aneinanderliegen der inneren. In dritter Linie kommt wenigstens für einen Theil der Fälle die von Macewen, König, Hoffa beschriebene Interposition abgerissener Periostfetzen zwischen die Bruchflächen in Betracht.

Aufgabe einer rationellen Therapie ist es daher, durch geeignete Verbände die Bruchstücke an einander zu bringen und in Contact zu erhalten, einen hindernden Bluterguss möglichst rasch und vollständig zu beseitigen, interponirte Weichtheile vorzuziehen. Da man eine solche Interposition aber ohne blutigen Eingriff nie sicher diagnosticiren, noch weniger beseitigen kann, so beschränkt man sich zunächst, falls man nicht principiell die blutige Knochennaht bevorzugt, auf die Erfüllung der beiden ersten Indicationen.

Ist es noch zu keinem nennenswerthen Bluterguss in das Gelenk gekommen, so kann man der Entstehung eines solchen durch einen exact, ganz zweckmässig mit einer angefeuchteten Mullbinde angelegten

Compressionsverband einigermaassen vorbeugen. Dann wird das Glied auf eine Volkmann'sche Schiene bandagirt. Bei bestehender stärkerer Schwellung greift man besser sogleich zur elastischen Compression mittelst einer Gummibinde, entweder für sich allein oder in Verbindung mit feuchter Wärme. Zur Vermeidung eines schädlichen Druckes auf die Poplitealgefässe lagert man das Bein zunächst unter guter Polsterung der Kniekehle mit Watte auf eine Blechrinne und legt erst dann die elastische Binde um Gelenk und Schiene. Stärkere Stauung ist damit unmöglich gemacht. Die einzelnen Touren der Gummibinde dürfen nur so stark angezogen werden, dass sie sich eben etwas anspannen; dieser leichte, aber continuirliche elastische Druck befördert die Resorption des Blutergusses in ungemein rascher Weise, während jeder übermässige Druck infolge zu starken Anziehens der Binde der Schmerzen wegen nicht vertragen würde. Dieser Verband wird täglich erneuert und beim Verbandwechsel jedesmal sowohl das Knie, wie die stets sehr früh in Mitleidenschaft gezogene Oberschenkelmuskulatur durch 5 bis 10 Minuten hindurch vorsichtig, aber gründlich massirt. Auf diese Weise gelingt es in relativ kurzer Frist, durchschnittlich in ca. 8 bis 10 Tagen, einen nicht zu erheblichen intraarticulären Bluterguss zu beseitigen.

Bei stärkerem Hümarthros ist es richtiger, das in das Gelenk ergossene Blut nach dem Vorgange Schede's unter aseptischen Cautelen durch Einstich mit einem dicken Troicart zu entleeren. Fliesst der blutige Inhalt nicht leicht ab, so füllt man das Gelenk mit sterilem Wasser oder  $\frac{1}{2}$ —1procentiger Carbolsäure oder 2procentiger Borsäurelösung, zerdrückt die Gerinnsel durch vorsichtiges Massiren und schwemmt sie so durch gründliche Auswaschung möglichst vollständig aus. Die kleine Stichwunde verschliesst man mit Jodoformcollodium.

Nach Beseitigung des Hümarthros schreitet man sogleich zur Adaption und Fixation der Fragmente. Aus der übergrossen Zahl der hierfür ersonnenen Verbände und Bandagen seien nur die praktisch wichtigsten hervorgehoben.

Am einfachsten ist ein Heftpflasterverband, dessen einzelne, sich dachziegelförmig deckende Touren nach Art einer Testudo inversa angelegt werden, derart, dass die unteren das untere Fragment fixiren, die oberen das obere ihm entgegenziehen, die letzte, mittelste Tour durch Niederdrücken der Bruchstücke ihrem Kanten entgegenarbeitet. Statt des Heftpflasters kann man sich auch breiter, aus  $\frac{1}{2}$  cm dicken Gummiplatten geschnittener Streifen bedienen; macht man sie durch Eintauchen in heisses Wasser dehnbar und schmiegsam, so drücken sich die Fragmente gut in sie hinein, und man kann an den dadurch gewonnenen Zügeln einen sehr kräftigen Zug ausüben, um die Bruchflächen einander zu adaptiren. Ein Bindenverband fixirt dann die Gummiplatten an dem Gliede.

Während man diesen Verbänden früher meist einen circulären Gypsverband hinzufügte, den man nach etwa 8 Tagen erneuerte und 4—6 Wochen liegen liess, begnügt man sich heute mit der Lagerung auf einer langen Schiene, um von Anfang an der sehr zu fürchtenden Atrophie des Quadriceps durch tägliche Massage vorzubeugen. Nur wenige Chirurgen empfehlen auch heute noch den Gypsverband in der Modification, dass sie an seiner Vorderseite an der Knie-  
Knie-  
scheibe



entsprechenden Stelle einen Ausschnitt anlegen, von dem aus sie durch Zwischenpressen von Watte zwischen Bruchstücke und Rand des Ausschnittes erstere einander entgegen zu drängen und in Berührung zu erhalten suchen. Der oben erwähnte, dem Gypsverbande anhaftende Nachtheil, dass er die frühe Massage nicht gestattet, ist nicht zu unterschätzen; aber gefährlicher ist noch, dass er eine Versteifung des Gelenkes durch die lange Ruhigstellung in gestreckter Stellung begünstigt.

Den permanenten elastischen Zug zur Adaption der Fragmente benützt in sehr sinnreicher Weise Masing.

Ein länglich viereckiges Stück von starkem Nativegummi mit Zeugeinlage, 20 cm lang, 7 cm breit und 3 mm dick, hat an einer Schmalseite eine 4 cm breite Schnalle, an der anderen ein elastisches Gummiband von 45 cm Länge, so dass es um einen noch so starken Oberschenkel bequem reicht, und von passender Breite, um durch die Schnalle gezogen werden zu können. An der einen Längsseite des viereckigen Gummistückes ist in der Mitte ein flach halbmondförmiger Ausschnitt für den oberen Rand der Patella, und zu beiden Seiten desselben, so dass sie 9 cm von einander entfernt sind, sind zwei starke, aber recht schön elastische Hohlcylinder von reinem Nativegummi von 9 cm Länge und 4 cm Umfang angenäht; in das untere freie Ende dieser Hohlcylinder sind kurze Stücke solider Metallcylinder eingesteckt und festgebunden, die an ihrem freien Ende einen Ring von festem Metalldraht tragen.

Die Anwendung ist folgende: In eine gut mit Watte gepolsterte Volkmann'sche Blechschiene, die dem Patienten ungefähr bis zur Mitte des Oberschenkels reicht, wird das Bein gelagert und eingebunden; die Kniegegend bleibt dabei frei. So weit es der Bluterguss im Kniegelenke gestattet, wird das obere Fragment herabgezogen und dem unteren genähert — selten gelingt die Adaption gleich. Oberhalb des so herabgezogenen Fragmentes wird der Ausschnitt des Gummistückes aufgelegt und der Gurt durch die Schnalle (also um die Blechschiene herum) so fest angezogen, dass das Fragment nicht wieder hinaufschlüpfen kann. Um das Fussbrett der Blechschiene legt man steighügel förmig die Mitte eines langen, festen Bindenstückes und zieht die Enden dieser Binde durch die Metallringe von innen nach aussen. Jetzt hat man das obere Fragment in seiner Gewalt; durch Zug beider Zügel gleichsam drückt man dasselbe ans untere an, durch einseitigen Zug corrigirt man seitliche Verschiebungen. Ist man mit der Stellung zufrieden, so kreuzt man die Zügel in der Höhe der Wade an der Hinterfläche der Schiene und knotet sie dann am Fussbrette. Dadurch wird der obere Rand des oberen Fragmentes etwas nach hinten an den Femurknochen angedrückt und der Fracturrand etwas nach vorn gehoben. Eine Eisblase auf die Fractur beendet den Verband.

Da in dem ersten der so behandelten 4 Fälle der in fester Schnürung mehrere Tage ungelockerte Verband eine Parese des Streckmuskels verschuldete, liess Masing in den folgenden Fällen den Verband in fester Schnürung nur 6 Stunden liegen und wies die Kranken an, dann die Schnalle selbst zu lösen und den Gurt locker anzulegen, wie es ihnen gerade angenehm war. Die Resultate waren sehr zufriedenstellend.

Weniger energisch, aber anscheinend durchaus ausreichend wirkt der elastische Zug bei dem von v. Brammann angegebenen Schmetterlingsverbande:

Derselbe besteht aus zwei ganz gleichen Verbandstücken. An ein ca. 5 cm langes und 4 cm breites, starkes, aber gut dehnbares Gummistück sind auf den beiden schmälere Seiten je ein ca. 25 cm langer, sich etwas verbreiternder Heft-

pflasterstreifen so angenäht, dass Heftpflasterstreifen und Gummi einen Winkel von ca. 160—170° bilden, dass also das ganze Verbandstück in der That an einen Schmetterling mit ausgebreiteten Flügeln erinnert. Dieser Verband wird so angelegt, dass ein Gummistück oberhalb des oberen Patellarfragmentes stark angezogen und so, das obere Fragment umfassend und nach unten drückend, fixirt wird. Die Heftpflasterstreifen verlaufen dann wie die Touren des Achterverbandes schräg nach unten und kreuzen sich auf der Wade. In ganz derselben Weise wird der andere Schmetterling an das untere Bruchstück applicirt und drückt durch die ungefähr in der Mitte der Hinterseite des Oberschenkels sich kreuzenden Heftpflasterflügel dasselbe dem oberen Fragment entgegen. Befestigung der Schmetterlinge durch einen Bindenverband, Hochlagerung auf einer Volkmann'schen Schiene bilden den Schluss. Von 19 mit diesem Verbands behandelten Fällen heilten 15 mit gutem Resultate.

Die allen Verbänden anhaftende Unsicherheit, die Bruchstücke bis zur Berührung einander zu nähern und so genügend lange in exactem Contacte zu erhalten, führte schon relativ früh zu Versuchen, dies Ziel durch directes Angreifen an den Fragmenten selbst zu erzwingen. Von diesen verdient die Malgaigne'sche Klammerbehandlung — wenn sie auch praktisch kaum noch in Anwendung kommt — mindestens wegen ihres historischen Interesses auch heute noch kurze Erwähnung.

Fig. 147.  
Malgaigne's Hakenklammer mit Schraubenschlüssel.

Das Instrument ähnelt den auf den Secirböden vielfach benützten Muskelhaken; nur sind die zwei Hälften durch Schraubwirkung gegen einander verschieblich. Die zwei Zinken jeder Hälfte werden durch die

Haut hindurch in die Fragmente eingeschlagen und diese dann durch Drehung der Schraube bis zur Berührung ihrer Bruchflächen an einander gezogen (Fig. 147).

Dass der Apparat in vorantiseptischer Zeit öfter durch Infection zu einer Vereiterung des Gelenks führte, kann nicht Wunder nehmen. Ist diese Gefahr heute auch weniger zu fürchten, so hat die vervollkommnete Technik der Knochennaht dies ingenüose Instrument doch ganz ausser Gebrauch gebracht. Die Modification des Malgaigne'schen Verfahrens durch Trélat, welcher die Haken nicht direct in den Knochen, sondern in Guttaperchaplatten schlägt, die in weichem Zustande nach den Bruchstücken modellirt wurden, hat kaum einen Vortheil vor den oben geschilderten einfachen Verbänden.

Unter dem Schutze der Anti- und Asepsie wurde man weniger zaghaft und bildete seitdem die directe Knochennaht zu hoher Vollkommenheit aus. Dass das Ideal gleichwohl noch immer nicht erreicht ist, beweist nicht nur die grosse Zahl immer neuer Methoden, sondern namentlich der Umstand, dass bis heutigen Tages die subcutane und blutige Knochennaht sich den Rang streitig zu machen suchen.

Einen Vorläufer der eigentlichen Knochennaht stellt die von Volkmann bereits 1868 angegebene subcutane Sehnennaht dar.

Volkmann stach dicht neben der Patella je einen Faden quer durch die Sehne des Quadriceps und das Ligamentum patellae und knotete die



Fäden nach straffem Anziehen auf der Patella, deren Hautbedeckung durch untergelegte Gaze gegen Decubitus geschützt wurde.

Kocher vereinigte die Fragmente durch eine peripatellare Silbernaht. Mit einer stark gekrümmten Nadel führte er den Draht vom oberen zum unteren Rande unter der Patella herum und knotete die beiden Drahtenden über einem Gazebausch. Um einen Decubitus der zwischen Ein- und Ausstich sich erhebenden Hautfalte zu vermeiden, führte er zuerst an diesen beiden Stellen je einen 1—2 cm langen Schnitt durch die Haut; später machte er an Stelle der zwei kleinen einen einzigen Längsschnitt, dessen Ränder er auch wohl über der Suture vernähte, diese also versenkte. Das Princip der subcutanen Operation wurde damit freilich durchbrochen. Vermied die letztgenannte Modification die Gefahr einer secundären Infection von den Stichkanälen aus, so hatte sie immer noch den Nachtheil, dass der Draht direct im Gelenk, d. h. auf der überknorpelten Gelenkfläche liegen blieb und einen Reiz verursachte; auch war die Fixation durchaus keine absolut sichere.

Ceci vermied beides durch seine durch den Knochen selbst, und zwar rein subcutan gelegte Naht. Während ein Assistent die Bruchstücke unverrückt in genauestem Contact hielt, durchbohrte er mit einem besonderen Instrumente, einem cylindrischen, am Ende zugespitzten und geöhrten Stabe, die beiden Bruchstücke vom unteren inneren zum oberen äusseren Winkel, durchstach hier die Haut, fädelte einen sehr biegsamen, weichen Silberdraht in das Ohr und zog ihn durch Zurückziehen des Bohrers durch den Stichkanal. Darauf stach er das Instrument vom äusseren unteren Winkel entlang des unteren Randes der Kniescheibe durch das Ligamentum patellae zur ersten Einstichstelle und zog das Drahtende unten aussen heraus, durchbohrte darauf beide Bruchstücke von oben innen nach unten aussen, also in der zweiten Diagonale, und zuletzt, nachdem er den Draht auch durch diesen Kanal gezogen, die Quadricepssehne. Die auf diese Weise an einer Stichstelle zusammengeführten Suturenden drehte er nach straffem Anziehen fest zusammen, kniff den Draht 1 cm vom Knoten durch und stiess die Spitze durch die Stichöffnung in den Knochen. Die vier feinen Stichöffnungen, die einzigen Hautwunden, heilen rasch zu; der Silberdraht bleibt versenkt, heilt ein.

Heusner hat neuerdings ein früher schon von Butcher ähnlich angegebenes Verfahren von neuem erdacht und ausgeführt, welches sich von dem Ceci's dadurch unterscheidet, dass er den Silberdraht nicht in zweifacher Kreuzung durch den Knochen hindurch, sondern völlig subcutan im Sehnenperiostgewebe um den Knochen herumführt, ein Eindringen in das Gelenk ganz vermeidet; auch er lässt den Draht einheilen. Als Vortheile rühmt er seiner Methode die leichte Ausführbarkeit und die Anwendbarkeit selbst bei morsche Knochen alter Leute nach.

Jede subcutane Methode hat den Nachtheil, dass sie eine etwa vorhandene Interposition eines Periostfettes unberücksichtigt lässt, dass also in solchen Fällen die erstrebte knöcherne Vereinigung ausbleibt und nur ein wenn auch vielleicht straffer bindegewebiger Callus sich bildet.

Lister gebührt das Verdienst, im Jahre 1878 der offenen Naht der Patella (nachdem freilich schon Severino vor 3 Jahrhunderten, später Dieffenbach, Rhea Barton dieselbe ausgeführt hatten) unter dem Schutze der Antisepsis für die Behandlung frischer subcutaner Kniescheibenbrüche in die Chirurgie Eingang und durch seine eigenen glänzenden Resultate das Bürgerrecht erworben zu haben. Wurden die Indicationen für diese Operation in der Folgezeit auch sehr



verschieden weit gesteckt, so ist sie doch nie wieder ganz aufgegeben worden und wird auch wohl nie wieder ganz verlassen werden.

Dem von Lister geübten Querschnitt in der Höhe der Bruchlinie wird heute meist ein Längsschnitt oder wenigstens ein sich mit der Bruchlinie nicht deckender Querschnitt unter Verschiebung der Hautbedeckung vorgezogen. Das Blut wird aus dem Gelenk möglichst vollständig entfernt: interponirte Gewebsetsen werden vorgezogen, eventuell excidirt. Dann werden an genau correspondirenden Stellen durch die Bruchstücke je 2 oder 3 Bohrlöcher angelegt und zwar derart, dass sie sich aussen etwa 1 cm von der Bruchlinie entfernt, innen innerhalb der Bruchfläche selbst, dicht nach aussen von der Knorpelfläche öffnen, kräftige Seiden- oder Catgutfäden oder Eisen-, starke weiche Silber- oder Aluminiumbronceadrähte durch sie hindurchgeführt und auf dem Knochen geknotet, die Drahtenden umgebogen und in den Knochen versenkt. Darauf Hautnaht, in der Regel ohne Drainage, und Verband.

Erste Forderung, ja unerlässliche Vorbedingung für den Erfolg ist und bleibt strengste Asepsis oder doch wenigstens Antisepsis. Um sie zu erreichen, sollen die Finger in die Wunde möglichst wenig, am besten überhaupt nicht hineingebracht werden; nur durch Auskochen absolut sicher sterilisirte Instrumente oder Tupfer dürfen sie berühren.

Leider hat die Erfahrung gelehrt, dass auch durch die unter dem Schutze der Asepsis ausgeführte, blutige Knochennaht das erstrebte Heilresultat einer knöchernen Wiedervereinigung der Bruchstücke und Wiederherstellung der Function in vielen Fällen nicht erzielt wurde. Trotz aller Vorsicht blieb die Infection nicht immer aus und führte mehrfach zu einer Gelenkeiterung, die im günstigen Falle sich noch durch Drainage bekämpfen liess und mit nur theilweiser Versteifung des Gelenkes ausging, in anderen zur totalen Anchylose führte, in noch anderen zur Amputation zwang, in einigen sogar den Tod veranlasste. Auch die Nekrose und Ausstossung eines Bruchstückes wurde beobachtet. Aber auch bei aseptischem Verlaufe befriedigte das Endresultat nicht immer. Bald kam es trotz der Knochennaht nur zu einer bindegewebigen oder knorpeligen Vereinigung; bald wurde zwar knöcherne Consolidation erreicht, aber die Function blieb mehr oder minder gestört; sowohl die active Streckfähigkeit, wie namentlich die Beugung des Gelenkes blieben beschränkt. Es zeigten sich also auch nach gelungener Operation oft die gleichen Nachtheile, welche man früher bei der langdauernden Fixation des Gelenks in Streckstellung durch Gypsverbände so häufig zu beklagen hatte. Augenscheinlich lagen die Ursachen dieser ungünstigen Endresultate einerseits in einer zu langen Immobilisirung, die zu Kapselschrumpfung und Verwachsungen führte, andererseits in starker, zum Theil durch den langen Nichtgebrauch verschuldeter Atrophie des Quadriceps.

Man bestätigte weiterhin die ja früher schon oft gemachte Beobachtung, dass durchaus nicht alle Patienten, bei denen es nur zu einem fibrösen Callus gekommen war, schlecht gingen, sondern dass ein Theil trotz erheblicher Diastase — bis zu 8—10 cm — nicht nur arbeitsfähig war, sondern überhaupt keine Functionsstörung erkennen liess. Man sah also, dass die durch die Knochennaht in erster Linie erstrebte knöcherne Vereinigung der Bruchstücke für eine gute Function nicht unbedingt erforderlich war, sondern diese nur davon abhing, dass über-

haupt eine feste, wenn auch bindegewebige Brücke die beiden Fragmente verband, und die Streckmuskulatur functionskräftig blieb.

Diese Beobachtungen führten zu einer Einschränkung der anfänglich nach der Lister'schen Publication ziemlich weit gestellten Indication der Knochennaht bei Patellarfracturen und zur methodischen Ausbildung des schon im Anfange der 80er Jahre von Metzger, Tilanus u. A. warm empfohlenen Verfahrens der Behandlung mittelst frühzeitiger Massage und Mobilisation, d. h. zur Uebertragung der bei den meisten Gelenkbrüchen modern gewordenen Methode auf die Kniescheibenbrüche. Schon 24—48 Stunden nach der Verletzung beginnt man mit vorsichtiger Massage des Gelenkes, wie der Muskulatur des Ober- und Unterschenkels; centripetale Streichungen befördern die Resorption des Blutergusses, Tapotement und Petrissage sollen die Muskulatur kräftig erhalten. Ein Assistent hält dabei die Fragmente möglichst exact an einander. Anwendung des faradischen Stromes kann die Massage unterstützen. Schon nach 5—6 Tagen nimmt man vorsichtig passive Bewegungen vor und schon nach 12 bis 14 Tagen lässt man den Verletzten das Bett verlassen und active Bewegungen üben; er geht anfangs an Krücken, dann am Stocke; nach durchschnittlich 6 Wochen kann er aus der Behandlung entlassen werden.

Einige Chirurgen (Kraske, zum Busch) sind in neuerer Zeit noch einen Schritt weiter gegangen, verzichten von vornherein auf eine knöcherne Vereinigung, die ja doch nur selten einträte, lassen ihre Kranken schon vom 2. Tage an aufstehen, vom 8. ab Treppen steigen und berichten über gute Resultate. zum Busch gibt an, dass seine Patienten meist schon am 2. Tage im Stande waren, mit Hülfe eines Stockes ohne Krücken zu gehen, und dass alle nach etwa 4 Wochen wieder arbeitsfähig waren; sie konnten das Bein beugen und strecken, ohne Anstrengung marschiren und Treppen steigen, nach höchstens 6 Wochen auch sämmtlich die schwerste Übung machen, nämlich: das verletzte Bein auf einen dicht vor ihnen stehenden Stuhl zu heben.

Zeigen diese erstaunlichen Resultate die grosse Bedeutung der Massage und frühen Mobilisation, so bilden sie doch sicher nicht die Regel, und nur wenige Chirurgen dürften sich zur Zeit entschliessen, zum Busch auf seinem extremen Wege zu folgen. Der Werth der Massage ist sicher überschätzt worden; sie ist vorzüglich geeignet zur Beförderung der raschen Resorption des intra- wie pararticulären resp. intermusculären Blutergusses und beugt dadurch indirect, da ein solcher die Function des Muskels schädigt, der frühen Atrophie des Musc. quadriceps vor. Functionell tüchtig erhält resp. macht ihn indess nur die Function selbst, der Gebrauch. So günstige Resultate, wie sie zum Busch schildert, sind daher nur möglich bei relativ kleinem Kapselriss. Ist der Reservestreckapparat aber ganz oder zum grössten Theile mit zerrissen, so führt der Ausfall der Function trotz Massage und frühen Gebrauches des Beines, wie Beobachtungen von Soutter lehren, doch unausbleiblich zur rasch fortschreitenden Atrophie der Streckmuskulatur und die Contraction des Muskels hat höchstens den Nachtheil, die Diastase der Bruchstücke zu vermehren, ihre spätere operative Vereinigung zu erschweren.

Von vornherein auf knöcherne Vereinigung verzichten, erscheint

um so weniger richtig, als Refracturen sich entschieden häufiger innerhalb eines nur bindegewebigen als eines knöchernen Callus ereignen. Es empfiehlt sich daher, stets die möglichst genaue Coaptation und Contention der Bruchstücke durch eines der oben geschilderten Verfahren zu erstreben, aber gleichzeitig zur Verhütung der Nachtheile der langdauernden Immobilisirung und Inactivität von Anfang an mit Massage der Musculatur vorzugehen, früh mit passiven und etwa vom 12.—14. Tage an auch mit activen Bewegungen zu beginnen.

Ob wir uns im Einzelfalle mit unblutigen Verbänden begnügen oder bald zur Knochennaht schreiten sollen, muss von der Grösse des Kapselrisses und der Diastase der Bruchenden abhängig gemacht werden. Ist die Neigung zu letzterer gering, so versuche man zunächst den unblutigen Weg, allenfalls nach vorausgeschickter Punction des Häm-artros. Lassen sich die Fragmente auch nach Beseitigung des Blutergusses nicht genügend einander nähern, spricht der Befund für einen weiten Einriss des Reservestreckapparates, oder hat man Anlass, eine Interposition des Periostes zu vermuthen, so führe man die Knochennaht aus, und zwar halte ich es mit Trendelenburg für richtig, die Operation in der Regel nicht sofort, sondern erst nach etwa 8 Tagen vorzunehmen, nachdem man sich durch den bisherigen Verlauf über die Chancen der Heilung bei unblutigem Verfahren einigermaassen orientirt hat und die Weichtheilswellung durch theilweise Resorption des Blutergusses schon geringer geworden ist.

Die Anschauungen über die beste Behandlungsart der Knie-scheibenbrüche haben demnach bis heutigen Tages hin und her geschwankt; eine Einigung ist noch nicht erzielt worden. Während man noch vor etwa 5 Jahren die Indicationen zur Operation zu Gunsten der Behandlung mit Massage und Bewegung mehr und mehr einzuschränken suchte, ist man heute infolge Vervollkommnung unserer aseptischen Technik wieder mehr geneigt, ihre Grenzen etwas weiter zu stecken, auch die offene Blosslegung der Bruchstelle und Naht den subcutanen Methoden im Allgemeinen vorzuziehen, weil sie einen Einblick in die anatomischen Verhältnisse des Einzelfalles und daher meist eine exactere Adaption, schon wegen gänzlicher Ausräumung des Blutes und Beseitigung jeder Interposition, gestattet. Ein wesentlicher Vorzug der Naht gegenüber unblutigen Verfahren liegt darin, dass man weit dreister früh nach der Operation mit Bewegungen vorgehen darf, ohne davon eine stärkere Diastase befürchten zu müssen, da ja die Naht die Fragmente an einander fixirt.

Selbstverständlich wird man bei allen complicirten Patellarfracturen die Knochennaht stets ausführen. Desgleichen ist sie die Methode der Wahl, wenn das unblutige Verfahren im Stiche gelassen hat, eine Vereinigung der Bruchstücke überhaupt ausgeblieben oder die Function der Streckmusculatur infolge eines zu schwachen, dehnbaren, bindegewebigen Callus eine ungenügende ist. Bei dieser secundären Knochennaht findet allerdings die Adaption der infolge Retraction des Quadriceps weit aus einander gerückten Bruchstücke oft enorme Schwierigkeiten. Reicht bei völliger Erschlaffung des Muskels durch Beugstellung im Hüft-, völlige Streckung im Kniegelenke der an den Silber- oder Seidensuturen ausgeübte starke Zug nicht aus, die Bruchstücke an einander zu bringen, so kann man durch V-förmige Ein-

schnitte in die Sehne des Quadriceps oder das Ligamentum patellae eine weitere Näherung versuchen. Die Wundflächen der Incisionen verschieben sich bei starkem Zug derart an einander, dass die V-Form sich in die eines Y umwandelt und kaum eine Suture erforderlich ist, sie in dieser Form zu vereinen. Selbst zur totalen queren Durchtrennung der Sehne oder des Ligamentes hat man sich schon entschlossen. Zweckmässiger ist für solche schwierige Fälle das zuerst von v. Bergmann ersonnene und ausgeführte, später von anderen nachgeahmte Verfahren, das untere Fragment durch Abmeisselung der Tuberositas tibiae beweglicher zu machen.

Bei gebeugter Stellung des Kniegelenkes führt v. Bergmann unterhalb des zur Patellarnaht dienenden Schnittes einen Schnitt auf das Schienbein, welcher diesen Knochen unter der Tuberositas tibiae trifft, und schlägt diese mit breitem Meissel schräg nach oben hin ab. Wegen der schrägen Abdachung der Vorderfläche des Tibiakopfes und der Insertion der Gelenkkapsel nur am oberen Ende des Ligamentum patellae braucht der Meissel das Gelenk selbst gar nicht zu eröffnen. Mit diesem Ansatzpunkte des Ligamentum patellae wird auch das untere Fragment beweglich und lässt sich dem oberen entgegenschieben. Freilich ist, wie ein Fall Sonnenburg's bewies, die so erzielte Beweglichkeit immerhin eine beschränkte, so dass die Knochennaht auch nachträglich Schwierigkeiten bieten, ja unmöglich bleiben kann. Die Tuberositas tibiae heilt an höherer Stelle an. Die Function wurde in mehreren so operirten Fällen später sehr zufriedenstellend.

Verwachsungen des oberen Fragmentes mit den Condylis des Femur erfordern in der Regel seine völlige Exstirpation; consequente Nachbehandlung kann auch dann noch recht gute Resultate zeitigen, die Streckmuskulatur wieder functionsfähig machen.

Kann sich der Patient nicht zu einer Operation entschliessen oder missglückte auch die Knochennaht, bleibt der Quadriceps functionsunfähig, so ist man auf das dauernde Tragen eines Apparates angewiesen, bei welchem ein kräftiger Gummigurt die Function des Streckmuskels einigermaassen ersetzt. Für den Arbeiter, der schwere Lasten zu tragen hat und nicht die Mittel zur Anschaffung und Reparatur der theuren Apparate besitzt, ist es in solchen Fällen meist besser, das Kniegelenk durch Resection ganz zu versteifen und das Bein so in eine Art natürlicher Stelze umzuwandeln; ist es auch steif, so ist es doch tragfähig und beeinträchtigt, wie wir ja von Resectionen aus anderer Indication her wissen, die Gebrauchsfähigkeit des Beines relativ wenig, während ein zwar bewegliches, aber zu activer Streckung unfähig gewordenes Kniegelenk seinen Besitzer fast ganz arbeitsunfähig machen kann.

Bezüglich der Endresultate jeder Art Behandlung der Knie-scheibenbrüche wäre noch zu erwähnen, dass dieselben oft nicht unerheblich von dem Zustande am Schlusse der Behandlung abweichen. Nur wenige Patienten erfreuen sich zu dieser Zeit bereits einer vollen Wiederherstellung der Function; die active Streckung des Kniegelenkes ist meist noch keine ganz vollkommene, die Beugung vielfach nur eine stumpf- oder rechtwinklige. Die Erfahrung lehrt nun, dass sich diese Störungen im Laufe der Zeit durch den Gebrauch des Gliedes oft noch sehr erheblich bessern, so dass der Verletzte das Knie nach mehreren

Monaten oder Jahren wieder bis zum spitzen Winkel, ja selbst bis zur Norm zu beugen und kraftvoll zu strecken vermag.

Umgekehrt sieht man aber manchmal bei nur bindegewebiger Vereinigung der Fragmente infolge allmäliger Dehnung dieses Callus und Insufficienz des Quadriceps noch nach Jahren eine allmälige, aber stetig fortschreitende Zunahme der Beschwerden. Wiederholt hörte ich von solchen Verletzten die Angabe, dass sie in den ersten Jahren noch ziem-

Fig. 148.



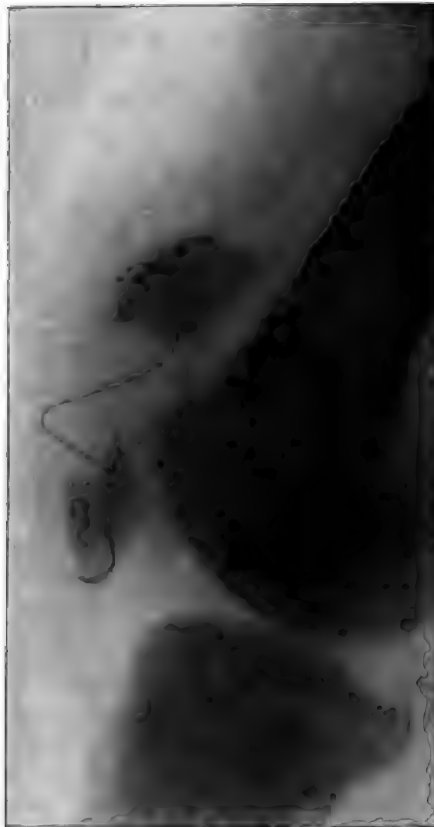

Refractur eines Kniescheibenbruches,  $\frac{1}{4}$  Jahr nach der Knochennaht entstanden durch Ausgleiten auf der Strasse. (Eigene Beobachtung.)

häufigsten erfolgen sie innerhalb der ersten Wochen bei Aufnahme ausgiebigerer Beugebewegungen, und zwar reisst dann fast immer die Callusmasse selbst (Fig. 148). Spätere Recidive betreffen wohl ebenso oft den Callus wie eines der beiden Fragmente und sind theils Rissfracturen, theils in der gleichen Weise durch directen Fall oder Stoss entstanden, wie der erste Bruch. Mit der Zerreißung des fibrösen Callus kann leicht, worauf schon Malgaigne aufmerksam machte, das Gelenk mit eröffnet werden. Die neue Verletzung kann auf dem gleichen Wege wie die erste zur Heilung gelangen und in

lich schwere Arbeit hätten verrichten können, später aber die Arbeit hätten ganz niederlegen müssen. Inwieweit freilich solche Klagen von den Patienten heute geäußert werden, nur um eine höhere Unfallrente oder eine Invalidenrente zu erhalten, ist im Einzelfalle oft schwer zu entscheiden. Man findet in solchen Fällen bei vergleichender Umfangsmessung beider Oberschenkel dann stets eine beträchtliche Muskelatrophie auf der kranken Seite, während bei Personen, welche ihre volle Function wiedererlangt haben, sich die in den ersten Wochen ja auch stets nachweisbare Atrophie wieder zurückgebildet hat, der Umfang beiderseits gleich ist, die Muskelmasse sich straff anfühlt.

Auch chronisch deformirende Gelenkentzündungen können sich in dem verletzten Knie entwickeln, wenn auch beim einfachen Kniescheibenbruch seltener als bei den Condylenbrüchen; hingegen vermisste Brunner bei seinen Nachuntersuchungen den so vielfach gefürchteten traumatischen Hydrops des Kniegelenkes.

Relativ oft beobachtet man bei geheilten Kniescheibenbrüchen Refracturen. Am

der gleichen Weise behandelt werden. Handelt es sich aber um das Wiederzerreißen eines bindegewebigen Callus mit Diastase der Fragmente, so wird man doch meist besser thun, die blutige Knochennaht mit Anfrischung der Bruchstücke den unblutigen Verfahren, sowie auch den subcutanen Nahtmethoden vorzuziehen, falls nicht die Diastase eine so bedeutende ist, dass an ein Wiederaneinanderlegen der Fragmente bis zur Berührung von vornherein gar nicht zu denken ist.

### Literatur.

- Lessen, Deutsche Chir. Lief. 65. — Coel, Eine neue Operation der Patellarfractur. Subcutane Metallnaht der Knieescheibe. Deutsche Zeitschr. f. Chir. Bd. 22, S. 285. — Conrad Brunner, Ueber die Behandlung und Endresultate der Querbrüche der Patella. Deutsche Zeitschr. f. Chir. Bd. 23. — Dennis, The treatment of fracture of the patella by the metallic suture. New York med. journ. Vol. XLIII. — E. v. Bergmann, Ein Vorschlag zur Behandlung veralteter Querbrüche der Patella. Deutsche med. Wochenschr. 1887. — S. Duplay, Traitement des fractures transversales de la rotule à l'aide d'une griffe spéciale. Arch. génér. 1887, April. — V. Wagner, Ueber Massagebehandlung querer subcutaner Patellarfracturen. Wiener med. Presse 1887, Nr. 35. — Sonnenburg, Naht bei veralteten Patellarfracturen. Verhandl. d. deutschen Ges. f. Chir. 1888. — W. Macerwen, On the pathology of transverse fractures of the patella and the olecranon. Annals of surgery 1887, Vol. V. — Beck, Ueber die Behandlung der Knieescheibenbrüche und deren Endresultate. Bruns' Beitr. z. klin. Chir. Bd. 3, Heft 2. — Bruns, Ueber die veralteten, schlecht geheilten Knieescheibenbrüche. Bruns' Beitr. z. klin. Chir. Bd. 3, Heft 2. — L. Asford, A method of wiring fractures of the patella. Annals of surgery 1888. — Hoffa, Zur pathologischen Anatomie der Patellarfracturen. 61. Vers. deutscher Naturf. u. Aerzte 1888. — Chaput, Etude expérimentale et clinique sur le mécanisme des fractures de la rotule. Bull. de la soc. anat. de Paris 1888, p. 309. — Chaput, Des fractures anciennes de la rotule. Thèse de Paris 1889. — E. Masing, Zur Behandlung des queren Knieescheibenbruchs. St. Petersburg. med. Wochenschr. 1889, Nr. 23. — Lucas Championnière, Fractures de la rotule. Gaz. des hôpitaux 1890, Nr. 19. — Biedel, Die Perforation des oberen Eozoenus bei der Patellarfractur. Centralbl. f. Chir. 1890, Nr. 12. — William T. Bull, On the result of treatment of fracture of the patella without operation. Med. record. 1890, März 22. — Busenomo, La fasciatura elastica ed il massaggio per la cura della frattura trasversale della rotula. Riforma med. 1891, August 17. — G. Müller, Zur Behandlung der queren Knieescheibenbrüche mittelst Naht. In.-Diss. Königsberg 1889. — Barker, Permanent subcutaneous suture of the patella for recent fracture. Brit. med. Journ. Nr. 1826. — Kersch, Freie Vereinigung d. Chirurgen Berlins 1892, 11. Juli. — Andersson, On the treatment of fracture of the patella. Lancet 1892, Juli 2. — W. Körte, Beschreibung eines Präparates von veralteter Knieescheibenfractur nebst Bemerkungen über die Behandlung des frischen Knieescheibenbruchs. Deutsche med. Wochenschr. 1893, Nr. 28. — P. Klemm, Zur Anatomie und Therapie der Knieescheibenbrüche. St. Petersburg. med. Wochenschr. 1892. — Berger, Suture de la rotule par un procédé nouveau (cerclage de la rotule). Bull. et mém. de la soc. de chir. de Paris T. XVIII, p. 638. — Eigenbrodt, Verhandl. d. deutschen Ges. f. Chir. 1894. — Thoux, Des troubles fonctionnels consécutifs aux fractures anciennes de la rotule. Recue de chir. 1894, Nr. 3. — Otto Stumpff, Ueber Refracturen der Patella durch Muskelzug. In.-Diss. Berlin 1894. — F. Bähr, Ueber Patellarfracturen. Samml. klin. Vortr. N. F., Nr. 107, 1894. — Hackenbruch, Zur Behandlung der queren Knieescheibenbrüche durch die Knochennaht. v. Bruns' Beitr. z. klin. Chir. Bd. 13, Heft 2. — O. Schrader, Die subcutanen Querfracturen der Patella und ihre Behandlung. In.-Diss. Halle 1895. — F. Bähr, Ein Vorschlag zur Beförderung der knöchernen Konsolidation der Patellarfragmente. Centralbl. f. Chir. 1895, Nr. 16. — J. P. van Nieuw, Zur ambulatorischen Massagebehandlung der Knieescheibenbrüche. Centralbl. f. Chir. 1895, Nr. 19. — F. Bähr, Zur Behandlung der Patellarfracturen. Centralbl. f. Chir. 1895, Nr. 23. — Dorel, Ein Beitrag zu den Brüchen der Knieescheibe. Arch. f. Unfallheilk. Bd. 1. — A. Orlicz, Le massage et la suture osseuse dans les fractures de la rotule. Brüssel 1896. — L. Heusner, Ueber subcutane Naht der Knieescheibenbrüche. 26. Chir.-Congr. 1897. — Coulhon, Un nouvel appareil pour la fracture de la rotule. Gaz. des hôpitaux 1896, Nr. 189. — Lafars, Le cerclage de la rotule. Presse méd. 1897, Nr. 28. — Rosenberger, Ueber operative Behandlung der Refracturen der Patella. Verhandl. d. deutschen Ges. f. Chir. 1898. — Annequin, Des résultats éloignés de quatre cas de fracture récente de la rotule traités par la suture métallique. Arch. de méd. et de pharm. milit. 1897. — Macdonald, The treatment of fracture of the patella by immediate suture. Med. news 1898, Juli 30.

### Capitel 6.

#### Rupturen der Quadricepssehne und des Ligamentum patellae.

Den Knieescheibenbrüchen nach Art ihrer Entstehung nahe verwandt, aber weit seltener sind die Zerreißen der Quadricepssehne und des Knieescheibenbandes — leicht begreiflich, stellt doch die Patella



eben nur ein grosses, in den Streckapparat des Unterschenkels eingeschaltetes Sesambein dar.

Der Mechanismus dieser Rupturen ist durchaus noch nicht völlig klar. Zwar kommen sie wohl meist zu Stande durch eine forcirte Contraction des Streckmuskels, welche einem drohenden Falle vorbeugen soll; der Riss würde also dem Falle vorhergehen; aber häufig sind sie auch die Folge eines directen Traumas, und in sehr vielen Fällen, in denen die Kranken auf das Knie gestürzt sind, muss es unentschieden bleiben, ob der Fall die Ursache oder die Folge der Ruptur gewesen ist.

Die Zerreissung des Kniescheibenbandes ist etwas häufiger wie die der Quadricepssehne. Letztere reisst gewöhnlich an ihrem Ansatz an der Kniescheibe ab, so dass oft noch Periostfetzen oder auch kleine Knochenstückchen an ihr hängen bleiben; seltener ist der Abriss der Sehne von der Muskelsubstanz, noch seltener der Riss mitten durch die Sehne selbst. — Das Ligamentum patellae reisst am ehesten an oder nahe seinem Ansätze an der Tibia, demnächst an der Insertion an der Kniescheibe, sehr selten in der Mitte. Für die Prognose und Therapie beider Verletzungen verdient Beachtung der Umstand, dass das an der Kniescheibe hängen bleibende Stück der Sehne oder des Bandes sich gern um den oberen resp. unteren Rand der Patella nach ihrer knorpeligen Seite zu umschlägt, sich also zwischen Kniescheibe und Femurrolle interponirt, so dass eine anatomische wie functionelle Wiederherstellung in solchen Fällen ohne Operation zur Unmöglichkeit wird.

Im Momente des Unfalles fühlt der Patient einen intensiven Schmerz, hört auch wohl ein deutliches Krachen und ist meist ausser Stande, weiter zu gehen. Die active Streckung des Unterschenkels ist aufgehoben oder unvollständig. Erstreckt sich der Riss ausnahmsweise nur durch die Sehne selbst, so kann der Bluterguss bei ihrer Gefässarmuth gering sein. Dann sieht man sehr deutlich die an der Rissstelle zwischen den Sehnenstümpfen auftretende,  $\frac{1}{2}$ —2 cm weit klaffende Lücke und fühlt durch sie die jetzt nur von Haut bedeckte Gelenkrolle. Gewöhnlich setzt sich aber der Riss mehr oder weniger weit in den Reservestreckapparat und die Gelenkkapsel hinein fort und ist die Verletzung demnach in der Regel von einem starken Bluterguss in und um das Gelenk begleitet; dann bleibt die erwähnte Lücke wohl noch fühlbar — namentlich bei activer Contraction des Streckmuskels —, aber dem Auge verwischen sich ihre Contouren durch die rasch mit dem Extravasat eintretende Schwellung.

War das Kniescheibenband zerrissen, so rückt die Patella auf der verletzten Seite um 1—5 cm in die Höhe. Es ist dieser verschiedene Höhenstand der beiden Kniescheiben das verlässlichste diagnostische Zeichen; differentialdiagnostisch käme nur noch eine Fractur der Patella in Frage. Die Palpation, mindestens aber eine Cirkelmessung des Abstandes des oberen vom unteren Rande der beiden Knochen wird etwaige Zweifel leicht beheben. Die bei der Ruptur der Quadricepssehne oberhalb der Patella fühlbare Lücke markirt sich beim Risse des Ligamentes unterhalb. Betrifft die Ruptur das untere Ende des Bandes, so kann eine Verletzung der Gelenkkapsel und damit ein Hämarthros ausbleiben; bei höherem Sitze der Rissstelle reisst die Gelenkkapsel mit ein und das Gelenk füllt sich mit Blut.

An welcher Stelle die Continuitätstrennung des Streckapparates des Kniees auch immer statt hatte, es kann bei zweckmässigem Verhalten, auch ohne blutigen Eingriff, Heilung mit völliger Wiederherstellung der Function erfolgen, indem feste Narbenmasse die aus einander gewichenen Stümpfe wieder nähert oder sie ersetzt. Häufig bleibt jedoch die active Streckfähigkeit des Kniees dauernd beeinträchtigt und als Folge davon der Gang hinkend, verschieden stark, je nach der folgenden Atrophie des Streckmuskels.

Für die Behandlung gelten die gleichen Grundsätze wie für die der Kniescheibenbrüche. Hochlagerung des Beines auf einer Schiene bei passiv gestrecktem Knie- und gebeugtem Hüftgelenk zur Entspannung des Streckmuskels, Beseitigung des Blutergusses durch Compression und Massage, eventuell durch Punction, frühzeitiger Beginn der Massage der Musculatur; viele empfehlen auch frühe Vornahme activer Bewegungen. Bei Ruptur des Ligamentum patellae wird man stets versuchen, die in die Höhe gerückte Kniescheibe durch passende Verbände, ähnlich den bei Behandlung des Kniescheibenbruches angegebenen, herabzuziehen; bei Zerreissung der Strecksehne hat ein analoges Verfahren, die Patella nach oben zu ziehen, meist keine grosse Bedeutung, da wir für das Herabziehen der Sehne keine Handhabe besitzen. Bleibt das Aneinanderrücken der Sehnenstümpfe durch Narbenzug aus, die Function ungenügend, so zögere man nicht unnöthig lange mit Blosslegung der Läsion durch Incision und Ausführung der Sehnennaht; ihre Gefahren sind unter dem Schutze der Asepsis gering, die bisher damit erreichten Resultate sehr zufriedenstellend.

In das Bereich unserer gegenwärtigen Betrachtung gehört noch der Rissbruch der Spina tibiae, häufiger freilich durch directen Fall auf das Knie, als durch reine Muskelaction entstanden. Am häufigsten beobachtet wurde er bei jugendlichen Individuen. Es kann sich dann um eine reine Trennung in der Epiphysenlinie handeln; oft berührt die Continuitätstrennung aber die Knorpellinie nur theilweise. Das abgerissene Stück ist unregelmässig, wechselnd gross. Der Zug des Quadriceps zieht es etwas von seiner Insertionsstelle nach oben; die Gelenkkapsel ist zwar in einem Theile der Fälle mit eingerissen, doch weit seltener als bei der Ruptur des Ligamentes. Leicht sind abnorme Beweglichkeit und Crepitation nachzuweisen.

Die Prognose ist günstig. Die Behandlung hat zur Aufgabe, das Fragment an die normale Stelle herabzuziehen und es hier möglichst durch geeigneten Verband zu fixiren. Man lagert das Bein auf einer Blech- oder Drahttrinne hoch, massirt früh den Streckmuskel und vermeidet unnöthig lange Immobilisation des Gelenkes. Fast immer erfolgt Heilung mit guter Function.

#### Literatur.

Maydl, Ueber subcutane Muskel- und Sehnenzerreissungen, sowie Rissfracturen. Deutsche Zeitschr. f. Chir. Bd. 17 u. 18. — Cocci, Strappamento del tendine rotuleo dalla sua inserzione tibiale ed arrovesciamento di esso sotto la patella. Roma 1887. — Kaufmann, Ruptur der Sehne des rechten M. quadriceps femoris. Sehnennaht. Correspondenzbl. f. Schweizer Aerzte 1888, Nr. 10. — Chabrely, Déplacement de la rotule consécutif à une rupture du tendon tibio-rotulien. Journ. de méd. de Bordeaux 1890, Nr. 22. — E. Köhl, Ruptur der Sehne des rechten M. quadriceps femoris. Sehnennaht. Correspondenzbl. f. Schweizer Aerzte 1893, Nr. 13. — Hopkins, Detachment of the ligament of the patella. Times and Register 1893. — Deboigne, Rupture du tendon du triceps fémoral. Arch. méd. Belges 1895. —

*Dammernmann, Zerreissung des Ligamentum patellae proprium und Rissfracturen der Tuberositas tibiae. In.-Diss. Berlin 1895. — K. Wals, Zum Mechanismus der subcutanen Zerreissungen des Quadriceps, der Patella und des Lig. patellae. Deutsche Zeitschr. f. Chir. Bd. 44. — König, Zur Entstehungsgeschichte der Verletzungen des Streckapparates vom Kniegelenk. Deutsche militärärztl. Zeitschr. 1897, Heft 4. — Eugen Müller, Die Rissfractur der Spina tibiae. Bruns' Beitr. z. klin. Chir. Bd. 3, Heft 2.*

## Capitel 7.

## Luxationen des Kniegelenkes.

Die sehr grosse Festigkeit des Bandapparates erklärt das seltene Vorkommen von Luxationen des Kniegelenkes. Nur sehr erhebliche Gewalten, wie Sturz aus erheblicher Höhe, Verschüttetwerden, Eisen-

Fig. 149.



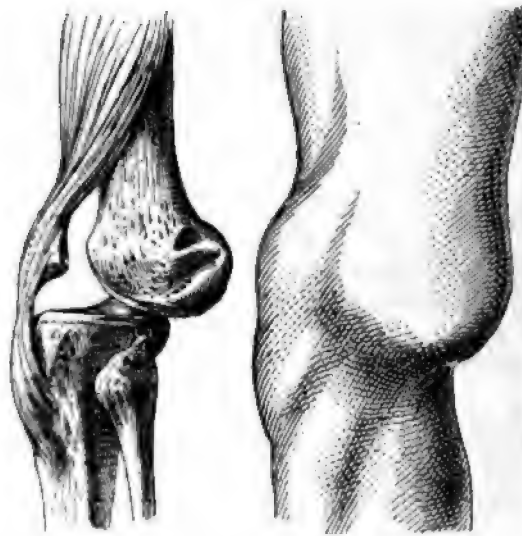

Unvollständige Luxation des Unterschenkels nach vorn. (Nach Hoffa.)

bahnunfälle, Erfasstwerden von Treibriemen einer Maschine oder der Schlag eines Maschinentheiles u. s. w., vermögen sie zu erzeugen. Daher sind die Kniegelenkverrenkungen auch oft von anderweitigen, schweren Verletzungen begleitet.

Ueber ihren Entstehungsmechanismus sind wir durch klinische Erfahrungen nur ungenau unterrichtet und vielfach auf theoretische Schlussfolgerungen resp. die Ergebnisse des Leichenexperimentes angewiesen.

Die Luxationen im Kniegelenk zerfallen in vollständige und unvollständige, solche nach vorn, nach hinten, nach aussen und nach innen. Die nach vorn und hinten sind häufiger vollständig, die zur Seite häufiger unvollständig, derart, dass die Condylen der Tibia und des Femur sich mit ihren Gelenkflächen theilweise, aber nicht mit correspondirenden Punkten berühren.

Die häufigste Verrenkung ist die Luxation des Unterschenkels nach vorn (Fig. 149). Gewaltsame Hyperextension war

am Lebenden, wie auch beim Leichenexperiment ihre gewöhnliche Ursache, seltener ein bei Fixation des Unterschenkels das untere Ende des Oberschenkels von vorn her treffender Stoss. Während der Streckapparat sammt den vorderen Theilen der Gelenkkapsel erhalten bleibt, reissen ihre hinteren Theile, beide Ligamenta cruciata, sowie auch meist beide Seitenligamente, mindestens aber eines derselben durch oder von ihren Ansatzstellen ab. Die Femurrolle gleitet über die Gelenkfläche der Tibia nach hinten zu ab, ihre Condylen ragen in der Kniekehle sicht- und fühlbar vor; die Patella legt sich in den Winkel zwischen Tibiagelenkfläche und Femurrolle; das Gelenk steht in leichter Ueberstreckung. Die Haut an der Vorderseite des Gelenkes bildet quere Falten; das Bein ist verkürzt, der Durchmesser des Knies von vorn nach hinten beträchtlich vergrößert. Im Allgemeinen erwies sich

Fig. 150.



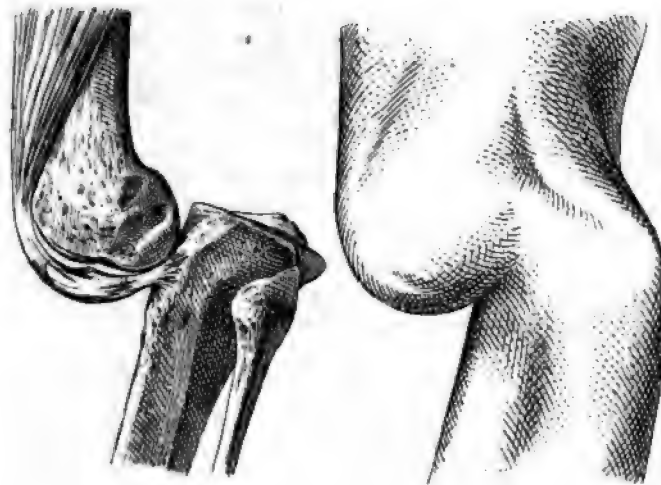

Vollständige Luxation des Unterschenkels nach hinten. (Nach Hoffa.)

die Reposition der Verrenkung in frischen Fällen relativ einfach, indem man von einem Gehülften bei leicht überstreckter Stellung des Gelenkes am Unterschenkel einen kräftigen — doch wegen der Spannung der Weichtheile vorsichtigen — Zug ausüben lässt und nun unter directem Druck auf die beiden Gelenkenden das Gelenk aus der Streck- in die Beugstellung überführt.

Die seltenere Verrenkung des Unterschenkels nach hinten (Fig. 150) lässt sich durch Ueberbeugung an der Leiche nur hervorrufen, wenn man in die Kniekehle einen dicken Holzkeil als Hypomochlion zwischenlegte, da sonst die Ferse vorzeitig das Gesäss berührt und eine weitere Flexion behindert. Am Lebenden war die gewöhnliche Veranlassung ein gewaltsamer Stoss, der den in Flexionsstellung stehenden Unterschenkel von vorn her traf. Die unvollständige Luxation nach hinten kommt wohl ebenso oft zur Beobachtung, wie die vollständige. Ueber den in die Kniekehle dislocirten Tibiakopf ziehen die Weichtheile straff gespannt hinweg und laufen Gefahr, über

seinem hinteren Rande zu platzen resp. durchquetscht zu werden. Die Kniescheibe liegt annähernd horizontal der Gelenkfläche der Femurrolle von unten her an. Das Gelenk steht leicht gebeugt; sein Durchmesser von vorn nach hinten ist vergrössert; seine Configuration ist so charakteristisch verändert, dass ein Zweifel an der Diagnose kaum aufkommen kann. Selbstverständlich besteht bald nach der Verletzung absolute Functio laesa; doch kennt man Fälle, in denen der Verunglückte trotz nicht erfolgter Reposition später leidlich gut mit dem luxirten Beine lief. Die Reposition geschieht in der Weise, dass man nach rechtwinkliger Beugung des Knies am Tibiakopfe einen kräftigen Zug von hinten nach vorn wirken lässt und dann unter gleichzeitigem Zuge in der Längsrichtung des Unterschenkels aus der Beugstellung des Gelenkes in die Streckstellung übergeht.

Die seitlichen Luxationen sind viel häufiger unvollständige, als vollständige, derart dass bei der Verrenkung des Unterschenkels nach aussen der innere Condylus der Tibia dem äusseren des Femur und bei der nach innen der äussere des Schienbeines dem inneren Condylus der Femurrolle aufrucht. Mit der seitlichen Luxation verbindet sich oft eine gewisse Verschiebung des Unterschenkels nach vorn oder hinten, sowie abnorme Rotationsstellung. Nothwendigerweise muss bei der Luxation nach aussen das innere, bei der nach innen das äussere Seitenband zerreissen, aber stets dehnt sich der Kapselriss weit über dasselbe hinaus, und finden sich auch die Kreuzbänder bei vollständiger Luxation stets, bei unvollständiger meist zerrissen oder mindestens stark angerissen. An Stelle des Seitenbandes reisst übrigens oft der Epicondylus femoris ab, zuweilen auch Stücke des Condylus selbst, so dass sich Fractur mit Luxation verbindet.

An der Leiche lassen sich die seitlichen Verrenkungen des Kniegelenkes nach Durchschneidung des entsprechenden seitlichen Verstärkungsbandes durch forcirte Ab- oder Adduction des Unterschenkels hervorrufen. Die gleiche Ursache kann die Verrenkung am Lebenden erzeugen, meist in Verbindung mit einer abnormen Rotationsbewegung des Unterschenkels; dabei wird die Femurrolle von der Tibia auf der einen Seite abgehoben und sprengt die Gelenkkapsel. Zuweilen kam die Verletzung indess auch durch einen directen, den Unterschenkel seitlich treffenden Stoss zu Stande.

Bei den seltenen vollständigen Luxationen stellt sich der Tibiakopf aussen oder innen neben die Gelenkrolle des Femur, wodurch der Breitendurchmesser des Kniegelenkes verdoppelt wird; es lassen sich die grossen Gelenkkörper durch die freilich stark gespannten, oft ja auch total durchrissenen Weichtheile hindurch gut abtasten. Das Bein ist beträchtlich verkürzt, der Unterschenkel hängt mehr oder weniger schlotternd herab resp. lässt sich passiv beugen und überstrecken — wobei man nur wegen Gefahr einer Zerreissung der Weichtheile grosse Vorsicht üben muss — und steht bald mehr in Aussen-, bald in Innenrotation.

Bei der häufigeren unvollständigen Verrenkung ist die Festigkeit des Gelenkes nicht in gleichem Maasse verloren gegangen, da sich ja die zum Theil noch in Berührung stehenden Gelenkflächen gegeneinander stützen. Auch die Difformität des Gelenkes, die Verbreiterung ist bei incompleter Luxation geringer und namentlich nach Eintritt

stets sehr starken Blutergusses in und um das Gelenk minder charakteristisch, doch immerhin deutlich genug, um bei einigermaassen starker Palpation die Diagnose der Verschiebung unschwer sicherstellen zu lassen. Meist ist man leicht im Stande, den freiliegenden Theil der Gelenkfläche der Tibia einerseits, der Femurrolle andererseits und die mit der Tibia nach aussen oder innen luxirte Patella deutlich abzutasten. Eine Verkürzung des Beines fehlt bei der unvollständigen Luxation; hingegen ist eine abnorme Abduction des Unterschenkels bei der nach aussen, eine Adduction bei der nach innen noch deutlicher ausgesprochen, als bei der completen.

Die Reposition erfolgt meist ohne erhebliche Schwierigkeit durch kräftigen Zug am luxirten Unterschenkel in der bestehenden Ab- oder Adductionsstellung — resp. zunächst noch unter Vermehrung derselben — folgendem Uebergang in die entgegengesetzte Stellung bei gleichzeitigem entsprechendem Druck auf die Gelenkkörper selbst. Bleibt die Luxation bestehen, so lernen die Patienten mit unvollständiger Verrenkung später wieder zu gehen, doch bleibt die Function des Beines mangelhaft; auch bildet sich in der Regel eine immer stärker werdende Varus- oder Valgusstellung aus.

**Complicationen.** Die wesentlichste Gefahr aller Luxationen des Kniees liegt in der sie begleitenden Zerreissung der Weichtheile. Diese werden infolge der Grösse der dislocirten Gelenkkörper auf das Aeusserste gespannt, platzen daher nicht selten im Momente der Verrenkung oder bei den Repositionsversuchen oder werden zuweilen noch beträchtlich dort, wo sie durch den andrängenden Rand eines Condylus den stärksten Druck erfahren haben, nekrotisch; die primäre cutane Verrenkung kann sich so secundär in eine complicirte umwandeln. Gefährlicher noch ist die gleichzeitige Zerreissung der Knochen Gefässe. Sie kann sich auch bei Intactbleiben der Haut ereignen.

Lefiltiatre beschreibt einen Fall von Luxation der Tibia nach aussen und innen infolge Hängenbleiben des Fusses zwischen zwei Latten eines Zaunes, bei welchem, wie die Obduction zeigte, nicht nur sämtliche Ligamente zerriessen, sondern bis auf Haut und wenige Muskelbündel jegliche Verbindung zwischen Ober- und Unterschenkel unterbrochen war.

Bald zerreißen beide Vasa poplitea, bald nur eines von ihnen, oder es führt auch wohl die isolirte Zerreissung und Aufrollung der Tibialis anterior zu einer wechselnd weit reichenden Thrombosirung des Gefässlumens. Namentlich bei den Luxationen des Unterschenkels nach hinten führt die Reibung an der hinteren, relativ scharfen Kante des Femurkopfes leicht solche Läsionen herbei. Eine völlige Zerreissung der Arterien ist selten, häufiger eine ihre Function aufhebende starke Quetschung, sowohl des N. tibialis, wie des N. peroneus.

Zerreissung beider grossen Kniekehlengefässe führt ausnahmslos zum Gangrän des Unterschenkels und bildet demnach, sowie die Diagnose richtig liegt, z. B. bei complicirter Luxation, stricte Indication zur Amputation des Gliedes. Aber selbst die totale Zerreissung oder Thrombosirung der Arterie allein ist gewöhnlich von dem gleichen ungünstigen Ausgangsfolge, da der Collateralkreislauf infolge der Quetschung,



die mindestens alle umgebenden Weichtheile mit erfahren haben, sich selten genug rechtzeitig und ausreichend auszubilden vermag. Bei subcutaner Luxation wird man die Diagnose anfänglich oft nicht oder doch nur mit einer gewissen Wahrscheinlichkeit aus dem Verhalten des Pulses in den peripheren Arterien diagnosticiren können, es sei denn, dass sich sehr schnell die Zeichen eines traumatischen Aneurysma. einer pulsirenden, rasch an Grösse wachsenden Geschwulst in der Kniekehle ausbilden. Solange der Puls in der *Tibialis postica* hinter dem *Malleolus internus* deutlich fühlbar ist, kann man eine schwerere Läsion des Arterienstammes nahezu sicher ausschliessen; Verschwinden des Pulses muss stets den Verdacht einer solchen erwecken, wenn nicht der totalen, so doch der partiellen Zerreissung oder der Thrombosirung. Jedenfalls muss man auch nach gelungener Reposition der Luxation den Circulationsverhältnissen des Fusses und Unterschenkels des verletzten Gliedes noch lange Zeit stete sorgfältige Aufmerksamkeit schenken.

Aus dem Gesagten ergibt sich von selbst, dass die Prognose einer Kniegelenkluxation im Allgemeinen als eine ernste und mindestens für die ersten Tage nach der Verletzung als zweifelhaft bezeichnet werden muss. Bleiben freilich die angegebenen Complicationen aus, dann stellt sich die Prognose nach frühzeitiger Reposition bei richtiger Nachbehandlung durchaus nicht ungünstig. Ist auch eine theilweise Versteifung des Gelenkes nicht immer zu vermeiden, so gewinnen doch viele Patienten durch consequente Uebung eine erhebliche Beweglichkeit des Gelenkes und seinen nahezu unbehinderten Gebrauch innerhalb 1—3 Jahren wieder zurück. Zu achten hat man auf ein vielleicht erst nach Monaten deutlich zur Erscheinung tretendes Aneurysma der *Arteria poplitea*.

Die Behandlung hat die soeben geschilderten Gefahren von Anfang an zu beachten; sie kann sie bis zu einem gewissen Grade beseitigen oder doch vermindern. Ist die Hautbedeckung intact, so hätte man sich, sie durch unvorsichtige Repositionsmanöver zum Platzen zu bringen. Ist die Einrichtung gelungen, so wickelt man das ganze Glied mit Watte und einer Flanellbinde sorgfältig unter mässiger Compression der Gelenkgegend ein, bandagirt es auf einer langen, gut gepolsterten Draht- oder Blechrinne und lagert es hoch. Da die Neigung zur Wiederkehr der Dislocation im Allgemeinen wegen der Breite der Gelenkflächen nicht erheblich ist, so ist eine Immobilisirung durch Gyps kaum erforderlich, für die ersten Tage jedenfalls ein circulärer Gypsverband wegen der folgenden Schwellung und dadurch noch erhöhten Gefahr der Circulationsstörung zu widerrathen. Wohl aber kann man von Anfang an mit Vortheil von einer das Bein ebenso sicher immobilisirenden dorsalen Gypsschiene — von den Zehen bis zur Leistenbeuge reichend — mit Vorrichtung zur Suspension durch eingefügte Ringe Gebrauch machen.

Bleiben Circulationsstörungen in der Peripherie des Gliedes aus, so beginnt man etwa vom 3.—4. Tage an die gesammte Kniegegend und den Oberschenkel regelmässig zu massiren. Besteht indess der Verdacht einer Thrombose der *Vena poplitea*, dann wartet man damit mindestens bis zum Ablauf der 2., ja der 3. Woche, nimmt sie auch

dann nur mit grösster Vorsicht vor und beschränkt sie auf die der Vena femoralis ferner liegenden Abschnitte, um nicht etwa durch Losreissen eines Thrombus eine Embolie zu veranlassen. In der 3. Woche beginnt man auch mit Mobilisirung des Gelenkes. Die ersten Gehversuche macht der Patient mit Krücken unter dem Schutze eines abnehmbaren Gyps- oder Wasserglasverbandes. Später lässt man ihm einen Schienenhülsenapparat aus Leder mit zwei seitlichen Schienen und Charniergelenk in der Höhe des Kniegelenkspaltes vom Bandagisten fertigen oder stellt ihn selbst mit Gyps oder Wasserglas her.

Bei den complicirten Kniegelenkluxationen hält man sich streng an die Vorschriften der allgemeinen Wundbehandlung, verfährt analog der Versorgung der complicirten Fracturen. Sind beide grossen Poplitealgefässe oder gleichzeitig der N. ischiadicus oder tibialis zerrissen oder die Musculatur zu stark zerfetzt, so zögere man nicht mit der sofortigen Amputation oder Exarticulation.

Gelingt auch in der Mehrzahl der Fälle die Reposition der Luxation gerade infolge der gewöhnlich weitgehenden Zerreissung des Bandapparates relativ leicht, wenigstens in Chloroformnarkose, so lassen doch in einem Theile der Fälle alle Repositionsmanöver im Stiche. Die Ursache hiervon liegt zum Theil in der Spannung der Weichtheile, insbesondere des oft aufs äusserste gespannten Streckapparates des Unterschenkels; häufiger jedoch trägt eine Interposition von Kapselabschnitten oder der mit abgerissenen Menisci die Schuld an dem Misserfolge. In solchem Falle scheue man sich nicht, das Gelenk breit unter dem Schutze der Asepsis zu eröffnen und das Hinderniss zu beseitigen (blutige Reposition). Man hat das Verfahren in neuerer Zeit bereits wiederholt mit dem besten Erfolge eingeschlagen. Die Reposition gelang dann in der Regel ohne Schwierigkeiten. Die Eröffnung des Gelenkes bietet gleichzeitig den Vortheil, das in dasselbe ergossene Blut ziemlich vollständig entfernen zu können. Ist man seiner Asepsis sicher, so kann man die Incisionswunde ohne Drainage schliessen; zweifelt man, so lege man lieber zwei seitliche Drainröhren ein.

Anhangsweise sei noch des seltenen Vorkommens einer Art habituellen Subluxation des Kniegelenkes infolge eines zu schlaffen Kapselapparates gedacht.

Robinson beobachtete eine solche bei drei im Allgemeinen schwächlichen Mädchen im Alter von 9–12 Monaten. Es bestand eine abnorme seitliche Beweglichkeit des Kniegelenkes, und unter schnappendem Geräusch erfolgte häufig plötzlich eine Verschiebung und Rotation von Tibia und Fibula nach anwärts, die ebenso schnell, wie sie entstand, durch active Bewegung wieder beseitigt werden konnte. Durch Massage und Kräftigung des ganzen Körpers wurde Heilung erzielt.

Besondere Erwähnung verdient auch noch die sogenannte congenitale Luxation des Unterschenkels nach vorn; ich sage absichtlich „sogenannte“, weil es sich thatsächlich nicht um eine Luxation im gewöhnlichen Sinne, d. h. um ein Verlassen der Gelenkflächen von einander, sondern vielmehr um eine abnorme Ueberstreckung des Kniegelenkes, ein congenitales Genu recurvatum handelt.

Phokas, der dies schon richtig hervorhebt, stellte 1891 bereits 23 einschlägige Fälle aus der Literatur zusammen; seitdem ist diese Zahl noch gewachsen.

Anbei gebe ich die Abbildung einer eigenen Beobachtung (Fig. 151). Sie zeigt die charakteristische Stellung des Unter- zum Oberschenkel in nach vorn offenem stumpfem Winkel. Die Condylen des Femur springen etwas nach hinten vor; vorn zeigt die Haut eine mehrfache quere Faltenbildung.

Fig. 151.



Congenitale Luxation des Kniees. (Eigene Beobachtung.)

Die Patella ist klein, aber wohl stets vorhanden. Activ kann das Knie nicht, passiv nur bis zum sehr stumpfen Winkel gebeugt werden; lässt man den etwas flecirtten Unterschenkel los, so federt er in die pathologische Stellung zurück.

Gewöhnlich kommt diese angeborene Luxation nur einseitig, ganz ausnahmsweise doppelseitig vor. Ich unterlasse es, auf ihre Aetiologie und Pathogenese einzugehen, zumal wir etwas Sicheres darüber zur Zeit nicht wissen. Der Versuch, die Luxation etwa wie eine traumatische einzurichten, misslingt stets. Hingegen gelingt es auf orthopädischem Wege, durch allmähliche Beugung des Unterschenkels und

Fixation des jeweilig erreichten Resultates durch Gypsverbände unschwer, die Unterschenkel nicht nur in normale Lage zurückzuführen, sondern auch dauernd in derselben zu erhalten.

#### Literatur.

*Karewski*, Ueber einen Fall von erhaltener Luxation des Kniees nach hinten. *Arch. f. klin. Chir.*, Bd. 33. — *Bauer*, Fall einer Luxatio tibiae lateralis completa. *Wiener med. Press.* 1845, Nr. 22. — *Lorenz*, Einige Luxationen im Kniegelenk. *Deutsche militärärztl. Zeitschr.* 1889, Nr. 5. — *Schleis*, Lateral dislocation of the knee-joint. *Occidental med. Times* 1890, März. — *Munley*, Report of a case of double dislocation of the knee-joint. *Buffalo med. and. surg. journ.* 1893. — *Schlange*, Irreparable Subluxation des Kniegelenkes nach aussen. Incision, Heilung. *Deutsche med. Wochenschr.* 1893, Nr. 15. — *Lafontaine*, Luxation du genou droit en dehors et en arrière avec rupture de tous les ligaments chez un alcoolique. *Bull. de la soc. anat. de Paris*. T. VI. — *Hönigschmid*, Leichenerperimente über die Zerreissung der Bänder im Kniegelenk. *Deutsche Zeitschr. f. Chir.* Bd. 86, S. 587. — *Robinson*, Acquired subluxation of the knee-joint in young children. *Brit. med. journ.* 1895, Nr. 1904. — *Pagenstecher*, Irreponible Luxationen im Kniegelenk. v. *Brunn's Beitr. z. kl. Chir.* Bd. 14. — *Brhardt*, Ueber traumatische Luxationen im Kniegelenk. v. *Brunn's Beitr. z. klin. Chir.* Bd. 16. — *Phokas*, Genus recurvatum congenitum ou luxation congénitale du tibia en avant. *Rev. d'orthopédie* 1891, Nr. 1. — *C. Sayre*, D'un cas d'hyperextension congénitale de l'articulation du genou avec abduction de la jambe. *Rev. mensuelle des mal. de l'enf.* 1890.

#### Capitel 8.

#### Luxationen der Patella.

Etwas häufiger, aber doch immerhin selten beobachtet man die Luxation der Kniescheibe. Eigentlich handelt es sich dabei, da ja die Patella nur eine Art grosses Sesambein im Streckapparat des Unterschenkels darstellt, mehr um eine Dislocation der Sehne des Musc. quadriceps; doch hält der Sprachgebrauch an der Bezeichnung „Luxatio patellae“ fest. Man unterscheidet 1. solche durch seitliche Verschiebung, 2. solche durch Torsion um ihre Längsachse, 3. solche nach unten in den Gelenkspalt zwischen Femur und Tibia.

## 1. Laterale Luxation der Patella.

Die seitliche Luxation der Patella ist die bei weitem häufigste, und zwar kennt man fast ausschliesslich eine Luxation nach aussen (Fig. 152). Einen einzigen Fall von totaler Luxation der Kniescheibe nach innen beschreibt Malgaigne. Je nachdem die Patella auf dem Condylus selbst Halt macht, wobei ihr innerer Rand noch die Gelenkrolle berührt oder ganz nach aussen auf die Facies epicondylarica ab-

Fig. 152.



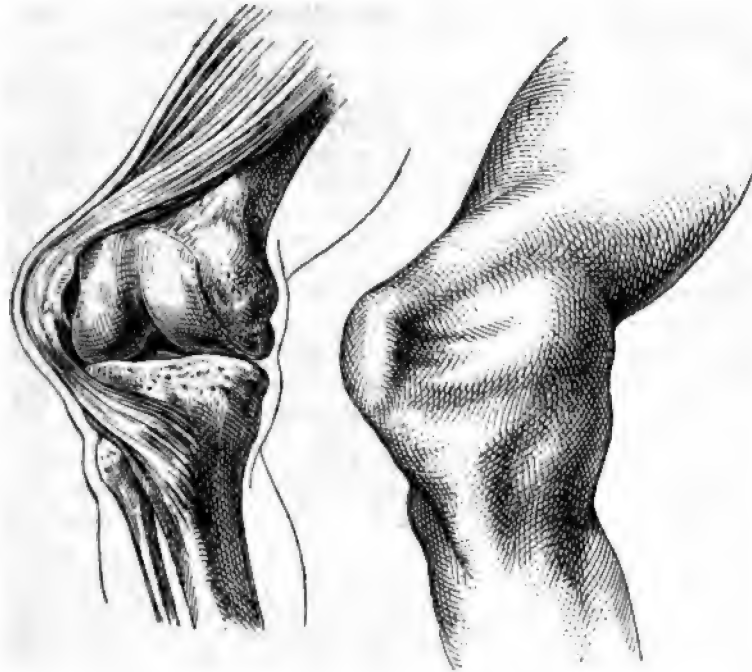

Vollständige Luxation der Patella nach aussen. (Nach Hoffa.)

gleitet, unterscheiden wir eine unvollständige und eine vollständige Verrenkung. Beide kommen ungefähr gleich häufig vor.

Den Grund, weshalb die Luxationen nach innen so extrem selten sind, sucht man allgemein in der grösseren Höhe und ausgeprägteren Kugelform des inneren Condylus. Vielleicht kommt eine unvollständige Verschiebung der Kniescheibe nach innen häufiger vor, wie man denkt; aber infolge der erwähnten Form rutscht sie von der steilen, kugligen Gelenkfläche alsbald wieder in ihre normale Lage zurück. Dazu kommt aber weiter die stärkere Prominenz ihrer inneren Kante, die äusseren Gewalten weit breitere Angriffspunkte bietet, als ihr schmaler, der Gelenkrolle direct anliegender äusserer Rand; ferner und vornehmlich die geringe physiologische X-Beinstellung des Beines, infolge deren der Streckapparat unter normalen Verhältnissen viel zu kurz ist, um sich über den inneren Condylus schieben zu lassen. In der That gelang es Streubel bei seinen Experimenten an

der Leiche nicht ein einziges Mal, die Patella nach innen zu luxiren, während er unschwer durch Druck einer Tischlerschraube auf den inneren Rand der Kniescheibe ein Abgleiten derselben nach aussen erzwingen konnte.

Fall, Stoss, Schlag auf das Knie resp. den Innenrand der Kniescheibe sind gewöhnliche Ursachen ihrer Luxation nach aussen. Bekannt ist der Fall Malgaigne's, in welchem sich ein Reiter die Verletzung dadurch zuzog, dass er beim Vorbeireiten mit dem Knie an seinen Gegner stiess. Häufiger noch scheint aber eine plötzliche forcirte Contraction des Quadriceps die Veranlassung zu geben, insbesondere wenn sie bei leicht gebeugtem und nach innen eingeknicktem Knie zur Wirkung kommt, z. B. beim Ringkampf oder im Moment eines Falles, dem man noch vorbeugen will, u. dergl. m. — Ein prädisponirendes Moment sieht man ziemlich allgemein in einem Genu valgum.

Je nach der Art des Traumas, je nachdem es bei gestrecktem oder gebeugtem Knie einwirkt, erfolgt die Verrenkung mehr nach aussen oben oder aussen unten. Die Gelenkkapsel reisst dabei längs an der Innenseite, bei vollständiger Luxation oft in der ganzen Länge ihrer vorderen Wand, bei unvollständiger minder weit. Der laterale Theil der Kapsel wird durch die sich verschiebende Patella in Falten zusammengelegt und bildet dann einen neben der Quadricepssehne fühlbaren Strang. Der innere Rand des Längsrisses, wie die Strecksehne sind straff gespannt sicht- und fühlbar.

Die Diagnose ist kaum zu verkennen. Das Knie zeigt deutliche X-Beinstellung, ist leicht gebeugt, der Unterschenkel etwas nach aussen rotirt; die Kniescheibe bildet an der Aussenseite des Gelenkendes des Femur einen starken abnormen Vorsprung, die Gelenkrinne hingegen ist leer und in ihrer charakteristischen Form abzutasten. Bei unvollständiger Luxation ist die Formveränderung etwas weniger charakteristisch, aber immerhin deutlich genug, um die Diagnose leicht stellen zu lassen.

Die Prognose ist im Allgemeinen günstig. Selbst wenn die Luxation bestehen bleibt, lernen die Patienten, welche gleich nach der Verletzung keinen Schritt zu gehen vermochten, das Bein allmählig wieder zu gebrauchen, zuweilen so gut, dass sie alle schweren Arbeiten wie ganz gesunde Personen verrichten können. Nur sind sie ausser Stande, das Knie völlig zu strecken; auch bildet sich allmählig immer deutlicher ein Genu valgum heraus. Nach frühzeitiger Reposition kommt es bei passender Nachbehandlung zur Restitutio ad integrum. Gönn't man der Narbe des Kapselrisses jedoch nicht genügend Zeit fest zu werden, wirken vorzeitig neue Schädlichkeiten im gleichen Sinne ein, oder kommt es durch seröse Ergüsse in das Kniegelenk zu einer Erschlaffung des Kapselapparates, oder handelt es sich um Personen, bei denen ein X-Bein schon vor dem Unfalle bestand, so kommt es leicht zur sogenannten habituellen Luxation der Patella, d. h. sie luxirt immer wieder von neuem bei relativ geringfügiger äusserer Veranlassung. Aldibert sieht als häufigste Ursache der habituellen Luxation der Kniescheibe das Genu valgum an; unter 33 Fällen fand er es 14mal erwähnt und zwar in 4 Fällen doppelseitig. Ist auch in diesen Fällen die Reposition meist ebenso leicht, so dass die Kranken sie selbst auszuführen vermögen, so kommt es allmählig doch meist zu

chronischen Synovitiden und Schwächezuständen des Knieses, welche die Arbeitsfähigkeit derartiger Patienten wesentlich beeinträchtigen.

Die Reposition findet in frischen Fällen nur ausnahmsweise grössere Schwierigkeiten. Unter Erschlaffung des Quadriceps durch Beugung des Hüft- und Streckung des Kniegelenkes gelingt es mindestens in der Narkose in der Regel leicht, die Patella durch directen Druck in normale Lage zu bringen, indem man sie den umgekehrten Weg zurückführt, den sie beim Verlassen derselben durchlaufen hat. Nach der Reposition legt man einen das Knie mässig comprimirenden Verband an und lagert das Bein auf eine Hohlrinne. Vom 3.—4. Tag an beginnt man mit Massage des Knieses und des Quadriceps, vom 5.—6. vorsichtig mit passiven, etwa vom 10.—14. mit activen Bewegungen. Für mehrere Wochen lässt man dann noch eine etwas straff sitzende Gummikniekappe tragen.

Bei wiederholter Verrenkung ist eine länger dauernde Ruhigstellung, am besten durch Gypsverbände, für ca. 3—4 Wochen erforderlich und bei habitueller Luxation eine operative Behandlung anzurathen. Das Tragen von Bandagen ist auf die Dauer lästig und schützt in schlimmen Fällen nicht einmal sicher. Hingegen hat die operative Chirurgie in solchen schon vorzügliche Erfolge aufzuweisen. Auf zweierlei Weise kann man vorgehen, je nachdem die Ursache des häufigen Recidives in einer übergrossen Schlaffheit der inneren Hälfte der Gelenkkapsel oder in einer fehlerhaften Angriffsrichtung der Streckmuskulatur zu suchen ist. Um die erstere zu beseitigen, führt man an der Innenseite der Patella einen leicht nach innen convexen Längsschnitt, excidirt aus der schlaffen Kapsel ein entsprechend breites Längsoval und vernäht die Ränder der Excisionswunde (Bajardi) oder verkürzt den inneren Kapselabschnitt auch nur, indem man ihn in Falten näht (Béreaux, Le Dentu), also ein ähnliches Verfahren einschlägt, wie es Ricard für die habituelle Schulterluxation empfohlen hat. Trägt mehr die andere Ursache, eine fehlerhafte Angriffsrichtung der Streckmuskulatur, Schuld, so kann man die Tuberositas tibiae abmeisseln, etwas nach innen verlagern und hier durch Nagelung fixiren.

Montenoveri verfuhr so bei einem Kinde, welches an einer veralteten Fractur der Tibia mit Luxation der Kniescheibe und Genu valgum litt und erzielte ein gutes Resultat. Roux combinirte beide Methoden bei der Behandlung einer habituellen Patellarluxation eines 13jährigen Mädchens gleichfalls mit günstigem Resultate. Den Vastus externus vorher zu durchschneiden, wie Roux es that, in der Annahme, dass infolge der Durchreissung der Aponeurose des Vastus internus seine Action zu sehr dominire, ist wohl kaum erforderlich.

Wirkt ein Genu valgum als hauptsächlich prädisponirendes Moment der habituellen Luxation, dann bleibt es natürlich das Wichtigste, zunächst dieses durch Osteotomie oder orthopädische Behandlung zu beseitigen.

Ganz analog den habituellen verhält man sich gegenüber den seltenen congenitalen Luxationen der Patella, falls die durch sie bedingten Störungen überhaupt eine Behandlung erfordern.



Bessel-Hagen unterscheidet drei Formen dieser Difformität:

1. die unvollständige Luxation: die Patella liegt auf dem Condylus externus, rückt aber bei der Beugung des Knies von selbst in ihre normale Stelle;
2. die complete intermittirende Form: die Luxation ereignet sich bei jeder Beugung, reponirt sich bei der Streckung des Gelenkes;
3. die complete dauernde Luxation: die schon bei gestrecktem Knie nach aussen verlagerte Patella rückt bei der Flexion noch weiter nach aussen.

Secundär bilden sich bei längerem Bestehen Störungen am Band- und Muskelapparat, sowie am Knochen aus. Ueber die Veränderungen am Condylus externus femoris macht Appel auf Grund der Beobachtung zweier Fälle congenitaler Luxation der Kniescheibe bei einem 40jährigen und einem 26jährigen Patienten folgende Angaben: Der äussere Trochlearand hat zwar seine normale leistenförmige Configuration, doch erscheint der Condylus in toto auf seiner Aussenfläche dachziegelförmig abgeflacht und wird hierdurch der dem äusseren Condylus angehörige Theil der Trochlea verschmälert, die Trochlea selbst theilweise (im oberen Abschnitt) verstrichen. Appel fand die gleiche Difformität in 13 Fällen beschrieben.

Aetiologisch handelt es sich bei der congenitalen Luxation der Kniescheibe vielleicht weniger um mechanische Einwirkungen auf die Frucht in utero, als um eine fehlerhafte Keimanlage. Dafür spricht, dass Bessel-Hagen die gleiche Anomalie 3mal bei Geschwistern fand.

Vielfach verursacht die angeborene Verrenkung der Kniescheibe nach aussen lange Zeit gar keine functionellen Störungen. So beobachtete Schön die Dislocation bei einem 13jährigen Mädchen, die in ihrem Gange gar nicht behindert war. Allmählig führt sie aber doch zu den gleichen Folgen, wie die habituelle Luxation, insbesondere zur Entstehung eines ausgeprägten Genu valgum. Ménard beobachtete einen 8jährigen Knaben mit congenitaler Luxation der linken Patella, welche bei einer Beugung des Knies um etwa 45° zunächst nach aussen abrutschte, bei rechtwinkliger Beugung so weit, dass ihr innerer Rand direct nach vorn sah, eine weitere Flexion aber überhaupt unmöglich machte.

Um diesen secundären Störungen vorzubeugen, erscheint es doch rathsam, die Patella möglichst frühzeitig an ihre normale Stelle zu lagern und an dieser auf operativem, bei der Behandlung der habituellen Luxation oben angegebenem Wege zu erhalten. Man wird die Operation, wenn es nicht früher gelang, eine Heilung auf orthopädischem Wege zu erzwingen, etwa im 4. Lebensjahre des Kindes vornehmen.

## 2. Verticale Luxation der Patella (durch Torsion).

Beträchtlich seltener als die Luxationen der Patella durch seitliche Verschiebung sind solche durch Torsion um ihre Längsachse. Eine gewisse Seitenverschiebung ist wohl stets die Vorstufe dieser Verrenkungsform, sehen wir doch auch bei jeder unvollständigen Luxation nach aussen den lateralen Rand der Patella sich etwas aufrichten, d. h. eine Drehung eingeleitet. Geht diese Bewegung weiter, so stellt sich der andere Rand der Kniescheibe fest in die Gelenkrinne; die Patella richtet sich auf und es entsteht die verticale Luxation, bald nach aussen, bald nach innen, d. h. die überknorpelte Gelenkfläche der Kniescheibe ist bald — und zwar etwa mit gleicher Häufigkeit — nach aussen, bald nach innen gerichtet. In ganz seltenen Fällen geht die Torsion noch weiter und kommt es zu einer totalen Umdrehung

der Patella, so dass ihre periostale Fläche der Gelenkrolle des Femur aufruht, ihre Knorpelfläche nach vorn gekehrt ist.

Aetiologisch spielen die gleichen Momente eine Rolle, wie bei der seitlichen Verschiebung.

So sah Vergaly zweimal eine äussere verticale Luxation entstehen durch directen Fall auf das Knie bei stark abducirtem Beine. Umgekehrt bewirkte in einer Beobachtung Link's ein Stoss mit der äusseren Seite des Knies gegen eine eiserne Bettstelle bei einem Soldaten eine innere verticale Luxation, so dass der äussere Rand in der Incisura intercondylica eingekeilt war, der innere nach vorn gerichtet war, die Knorpelfläche nach innen sah. — Insbesondere aber gibt wiederum die plötzliche Muskelwirkung des Quadriceps leicht zur Verrenkung Anlass, namentlich rasche Torsionen des Rumpfes und Oberschenkels bei fixirtem Unterschenkel. Anderson sah die Verticalluxation bei einem 15jährigen Knaben durch Straucheln und Bemühen, sich aufrecht zu erhalten, bei einem 28jährigen Mädchen durch rasches Aufstehen aus knieender Stellung entstehen, wobei sie mit der lateralen Kante des Knies gegen einen Stuhl stiess; die Knorpelfläche der Patella sah nach aussen. Göhlich beobachtete die gleiche Verletzung infolge einer schnellen Rotation des Rumpfes nach innen um die Längsachse des Beines während des Stehens.

Selbstverständlich kann auch die Luxation der Kniescheibe durch Torsion nur bei ausgedehntem Längsriss der Gelenkkapsel erfolgen und zwar auf der entgegengesetzten Hälfte, als nach welcher die Luxation erfolgt. In ihrer pathologischen verticalen Stellung erhalten wird die Kniescheibe, wie Streubel zeigte, durch die überaus straffe Anspannung der strangartig zusammengefalteten erhaltenen Kapseltheile der anderen Seite, nach der hin also die Knorpelfläche gerichtet ist. Hieraus folgt das Irrationale der Versuche Wolff's, die Reposition durch subcutane Durchschneidung der Sehne des Quadriceps und des Ligam. patellae zu erzwingen, Versuche, die in der That auch effectlos blieben. Bei totaler Umdrehung der Kniescheibe muss die Kapsel natürlich beiderseits eingerissen sein. In einem Falle Voigt's war gleichzeitig das Kniescheibenband ganz durch-, die Strecksehne theilweise eingerissen.

Das Symptomenbild ist klar und bedarf keiner ausführlichen Schilderung. Das Kniegelenk steht in gestreckter Stellung, die vertical stehende Patella bildet einen auffallenden starken Vorsprung an der Vorderseite der Gelenkrolle des Femur; Sehne des Quadriceps und Ligamentum patellae sind straff gespannt, desgleichen der Rand des Kapselrisses. Der Fuss stand bei dem Patienten Göhlich's in starker Varusstellung, die erst nach der Reposition wich. — Schwieriger als die Diagnose der verticalen Luxation an sich ist die Feststellung, nach welcher Seite hin die Knorpelfläche gerichtet ist, ein Punkt, der doch für die Reposition von grösster Wichtigkeit ist. Man erkennt sie bei genauer Betastung an der sie halbirenden, sagittalen Leiste.

Die Einrichtung — in manchen Fällen auffallend leicht, so dass sie selbst ohne Narkose lediglich nach Erschlaffung des Streckapparates durch Beugung des Hüftgelenkes, Ueberstreckung des Kniegelenkes gelingt — wird doch in vielen, wenn nicht den meisten Fällen als recht schwierig geschildert und erfordert in der Regel tiefe Chloroformnarkose bis zur völligen Muskelschlaffung. Dann sucht man, nachdem man sich von der Lage der Knorpelfläche überzeugt hat, die

Patella einfach zurückzudrehen. Ganz zweckmässig dabei vor den Patienten, legt sein Bein auf die er manipulirt in dieser den Streckapparat möglichst ersichtlich mit beiden Händen. Kam man auf diesem ein zum Ziele, so hat man versucht, durch Hammerschlagung einer Tischlerschraube auf den Rand der Kniekehle zu bewerkstelligen. Heute entschliessen wir uns in schwierigen Fällen lieber bald zur Operation und subcutanen Eingriffen, sondern sogleich zur freien Gelenkes durch Längsincision, wonach wir durch Haken und hebelnde Bewegungen mit Elevatorien zu bewerkstelligen suchen. Freilich ist manchmal die dann noch recht mühsam und erfordert bedeutende Kraft, wofür man sich nicht entschliesst, den straffen Sack mit dem Messer zu discidiren.

Bei totaler Umdrehung der Patella dürfte die Ausnahme eine Operation verlangen, um so mehr hier recht schwer, nur bei sehr sorgfältiger Palpation vorn gerichteten und an ihrer Crista erkennbaren der torquierten und durch die Torsion gespannten Sehnen und des Ligamentum patellae zu stellen ist und deshalb wird, so dass erst die Operation selbst die anatomische Lage klar legt. Ist eine Rückdrehung dann bereits unmöglich, bleibt nur die Exstirpation der Patella übrig. — Die nach Reposition der verticalen Luxation ist die gleiche der seitlichen.

Manchmal erfolgt die Genesung nach Einrichtung auffallend rasch. So konnte der Patient Link's bisher wieder aufstehen und nach 10 Tagen geheilt. Schon die Vorsicht gebietet indess eine etwas längere vielen Fällen verzögert sich die definitive Heilung. Hämarthros folgende chronische seröse Synovitis.

### 3. Luxation der Patella nach unten

Erst in neuerer Zeit hat man noch eine 3. Form der Luxation, die nach unten, verbunden mit Einknien des Femur und der Tibia, kennen gelernt.

Nur 3 einschlägige Fälle konnte ich in der Literatur antreffen. Der interessanteste Fall ist der von Szuman beobachtete, insofern der Streckapparat des Unterschenkels selbst erhalten geblieben war. Eine eiserne Häckselmaschinenwalze gefallen, die ihm mehrere Male die Gegend des linken Knies beigebracht hatte. Die Quadricepsmuskulatur der äusseren Fläche des Knies dislocirt, das Kniegelenkband theilweise erhalten; hingegen waren die Ligamenta cruciata und das Kniegelenkband durchrissen. Die Gelenkfläche der zwischen Femur und Patella sah nach oben. — Die blutige Reposition gelang erst nach 2 Tagen. Das Endresultat war zufriedenstellend.

In den 2 anderen Fällen von Midelfart und Deaderiksen sah man an ihrem Ansatz an die Patella durchrissen, im ersten

Knaben infolge Falles auf einen scharfen Stein, im letzteren bei einem 19jährigen Manne beim Aufspringen auf einen schon in Bewegung befindlichen Eisenbahnzug. In beiden hatte sich die Kniescheibe durch Drehung um ihre quere Achse in den Kniegelenkspalt eingekeilt und verhinderte auch die passive Streckung des Gelenkes. In beiden Fällen wurde durch Operation — Fixation der Sehne an der Patella durch Naht — Heilung erzielt.

### Literatur.

Bessel-Hagen, Ueber congenitale Luxation der Patella. Deutsche med. Wochenschr. 1886. — Brumman, Ueber eine seltene Form von Patellarluxation. Verhandl. d. deutschen Gesellsch. f. Chir. 1889. — Bross, Luxation habituelle de la rotule. Rev. de chir. 1888, Nr. 8. — J. Voigt, Ueber eine Luxation der Patella. In.-Diss. Jena 1889. — Vergely, Deux cas de luxation verticale externe de la rotule. Journ. de méd. de Bordeaux 1890, Nr. 42. — Anderson, Two cases of rotatory dislocation of the patella. Lancet 1892. — Montenegro, Lussazioni incoercite della rotula. Riforma med. 1893. — Ménard, Deux observations d'anomalie congénitale de l'appareil rotulien. Rev. d'orthopédie 1893, Nr. 2. — Jens Schou, Luxatio congenita patellae. Ugeskrift for Læger Bd. 29. — Bérreux, Des luxations récidivantes de la rotule et de leur traitement. Thèse de Paris 1894. — Le Denit, Traitement des luxations récidivantes. France méd. 1894, Nr. 15. — Perkins, Complete dislocation of patella, reduced by arthrotomy after six years. Annals of surg. 1893. — Bafardi, Lussazioni congenita della rotula all'esterno. Arch. di orthop. 1894. — Appel, Zur Lehre von den congenitalen Patellarluxationen. Münch. med. Wochenschr. 1895. — Aldibert, Des luxations habituelles de la rotule chez l'enfant. Rev. mensuelle des maladies de l'enfance 1894. — Göhlisch, Ein Fall von Verticalluxation der Kniescheibe. Centralbl. f. Chir. 1895, Nr. 1. — Link, Ein Fall von Verticalluxation der Kniescheibe. Centralbl. f. Chir. 1896, Nr. 16. — Casati, Lussazione laterale esterna della rotula di antica data. Centralbl. f. Chir. 1897, Nr. 81. — Brum, Luxation irréductible de la rotule. Bull. et mém. de la soc. de chir. de Paris. T. XXII. — Midelfart, Eine seltene Luxation der Patella. Norsk. Mag. för Lægevid. 1887. — Dwyer, Case of rupture of quadriceps femoris tendon with dislocation of patella beneath the intercondylar groove of the femur. Annals of surg. 1890.

### Capitel 9.

#### Luxation der Menisken des Kniegelenkes.

Eine wesentliche Klärung und Erweiterung unserer Kenntnisse über eine durchaus nicht selten vorkommende, aber früher oft verkannte und zu wenig beachtete Verletzung des Kniegelenkes, die Luxation der Zwischenknorpel, verdanken wir einer Arbeit von Bruns (1892). Nachdem man sich lange Zeit mit der Annahme eines „dérangement interne“ begnügt hatte, sind jetzt eine ziemlich grosse Zahl sicherer Beobachtungen von Luxation der Menisken veröffentlicht worden, so dass heute bereits eine ziemlich umfangreiche Literatur darüber vorliegt.

Es handelt sich dabei um eine theilweise — anscheinend wenigstens nie vollständige — Abreissung eines der beiden Semilunarknorpel von seiner Haftstelle. Bald durchreisst das vordere Ende des Meniscus vor der Eminentia intercondylarica fixirende Haftband, bald die hintere Insertion, und nun trennt sich der Knorpel in grösserer oder geringerer Ausdehnung von seiner Fixation an der Gelenkkapsel resp. dem Rande der überknorpelten Gelenkfläche der Tibia. Seltener reisst nur der Knorpel an seiner Basis von der Kapsel und verschiebt sich nach der Gelenkhöhle zu, während sein vorderes und hinteres Ende fixirt bleiben. Sehr häufig verbindet sich mit der Ruptur der Befestigungsmittel eine Continuitätstrennung des Knorpels selbst in 2 oder 3 Stücke, bald in querer, bald in Längsrichtung. Der Meniscus internus wird mehr als doppelt so häufig betroffen, wie der Meniscus externus (Bruns).

Der abgelöste oder durchrissene Knorpel kann an normaler Stelle

liegen bleiben und bei hinreichend langer Ruhe heilen. Sehr häufig wird er aber nach vorn, hinten dislocirt und erzeugt durch seine Einklemmung zwischen den Gelenkflächen nicht nur Schmerzen und Störungen der Bewegung, sondern gibt einen dauernden entzündlichen Reiz ab, der eine Synovialis und seröse Exsudation in das Gelenk verursacht.

Vorzugsweise werden Personen des jüngeren Alters von der Verletzung betroffen und zwar meistens geringfügige, äussere Ursache, in der Regel eine Drehbewegung bei gebeugtem Knie. Es luxirt durch eine Rotation des stumpf- oder rechtwinklig gelenkig nach aussen, der äussere durch eine Drehung nach innen.

Der Patient empfindet im Momente des Unfalls einen heftigen Schmerz an der Stelle der Verletzung, der heftig eine momentane Ohnmacht hervorzurufen, und ist in der Bewegung des Kniegelenkes behindert. Ein Bluterguss ins Gelenk führt zu einer mässigen Schwellung. Ist der Meniscus abgerissen, aber nicht luxirt, oder ist er tiefer in die Fossa intercondyloidea dislocirt, so vermag die Palpation nichts Abnormes zu entdecken, sie ruft nur an der Verletzung einen localen Druckschmerz hervor. Ist er nach hinten oder vorn verschoben, so fühlt man ihn zwischen dem Gelenkspalt oder vorn neben dem Kniescheitel minder deutlich vorspringen.

Der Bluterguss resorbirt sich ziemlich schnell und geht bei Ruhigstellung, Anwendung feuchter Umschläge binnen wenigen Tagen zurück. Doch bleibt eine Schmerzhafteigkeit und Unvermögen, das Knie völlig zu beugen — bei Luxation des äusseren Meniscus — auch völlig bestehen. Bei bestimmten Bewegungen steigert sich der Schmerz in beträchtlicher Höhe; häufig stellt sich eine geringe Schwellung des Gelenkes ein. Wird die Verletzung verkannt, so bleiben artige Patienten oft viele Jahre hindurch nicht in der Gebrauchsfähigkeit des Beines wieder, werden abwechselnd mit Gypsverbänden oder mit Massage, Medicomechanik, behandelt, bis schliesslich ein Chirurg die richtige Luxation durch Operation Hilfe bringt. Manchmal macht der Arzt auf einen an bestimmter Stelle im Gelenk fühlbaren fremden Körper, das dislocirte Knorpelstück, aufmerksam; anderen findet er dasselbe bei genauer Palpation allein. In der Regel kann er die Diagnose nur auf Grund der Anamnese bei der Verletzung und der Zeichen der Gelenkmeniscus-Einklemmungserscheinungen mit Wahrscheinlichkeit stellen und die Operation selbst sichern.

Neben der acuten Abreissung der Semilunarkapsel infolge entzündlicher Processe. Ganz sichere Aetiologie wohl nicht; denn meist ist ein Trauma, wenn auch vorausgegangen und sind die oft beobachteten entzündlichen Erscheinungen im Gelenk nicht als die Ursache, sondern als die Folge der Luxation aufzufassen.

**Behandlung.** Wird die Verletzung frisch erkannt, so muss man nach Reposition des luxierten Knorpels für genügend lange Ruhigstellung des Gelenkes sorgen, um seine Wiederanheilung zu ermöglichen. Von einer Reposition kann natürlich nur die Rede sein, wenn er nach vorn oder aussen über den Rand der Condylen aus dem Gelenkspalt vorragt und dadurch der Erkenntniss zugänglich ist. Man geht dabei nach den für die Einrichtung von Verrenkungen allgemein geltenden Regeln vor, führt also zunächst das Glied in die Stellung zurück, in welcher die Luxation erfolgte, d. h. also bei Luxation des inneren Meniscus beginnt man mit Flexion und Aussenrotation des Unterschenkels; während man nun mit den Fingern der einen Hand einen beständigen kräftigen Druck auf den prominirenden Knorpel ausübt, dreht man den Unterschenkel stark nach einwärts und schliesst mit einer raschen Streckung. Umgekehrt verfährt man bei Luxation des äusseren Semilunarknorpels. Dann lagert man das Bein auf eine gepolsterte Blechschiene oder gypst es ein; später: Massage und Bewegung; erst nach ca. 5—6 Wochen sollen die Patienten mit Gehversuchen beginnen und zwar müssen sie für lange Zeit den Rath befolgen, nach Luxation des äusseren Meniscus mit nach aussen, nach der des inneren mit nach einwärts gerichteten Fusszehen zu gehen, kurz die Bewegungen zu vermeiden, die erfahrungsgemäss am leichtesten die Verletzung hervorrufen.

War die Reposition misslungen oder die Diagnose erst zu spät, nach Wochen, Monaten oder Jahren gestellt worden, so ist die Operation am Platze. Mit einem leicht bogenförmig geführten Längsschnitt über die Stelle der Verletzung eröffnet man das Gelenk, überzeugt sich, während die Wundränder mit Haken aus einander gezogen werden, durch Inspection und Palpation von dem anatomischen Befunde, holt eventuell einen zwischen die Condylen oder in die Fossa intercondyloidea dislocirten Knorpel mit schmalem stumpfem Haken hervor und macht das weitere Vorgehen ganz von der Art der anatomischen Veränderungen abhängig. Ist der Knorpel durchriszen oder stark zerquetscht oder bei schon lange bestehender Läsion sonst stark verändert, so ist es am besten, ihn zu exstirpieren; man hat sowohl nur die losgelösten Stücke, wie den ganzen Semilunarknorpel mit günstigem functionellen Erfolge excidirt (Bruns). Ist der Knorpel aber nur wenig oder gar nicht verändert, die Verletzung noch frisch, so erhält man ihn, bringt ihn an normale Stelle zurück und befestigt ihn auf der Gelenkfläche der Tibia mittelst einiger durch ihn und das Periost des Schienbeines gelegten Catgutnähte (Allingham). Ist man der Asepsis sicher, so schliesst man das Gelenk sogleich vollständig durch Naht; anderenfalls — heute nur selten nothwendig — legt man für einige Tage ein Drainrohr ein. Es folgt antiseptischer Verband und Nachbehandlung, wie nach unblutiger Reposition.

Bei beiden Methoden hat man, sowie die Heilung nur per primam erfolgt, vorzügliche Resultate gesehen. Insbesondere scheint die Excision des Meniscus in der Regel keine functionellen Störungen zu hinterlassen. Patienten, welche sich jahrelang gequält hatten, gewannen nach der Operation volle Beuge- und Streckfähigkeit des Gelenkes, sowie die Kraft des Gliedes wieder.

Freilich ist das Endresultat nicht immer so günstig. Nissen berichtete neuerdings über einen Fall, in welchem nach zweimaliger Operation



— zunächst Excision des luxirten Knorpelstückes, sod zurückgelassenen Knorpelrestes — das Gelenk eine neue Wiedererlangte und sich Zeichen einer Arthritis def. Auch Bähr hat minder günstige Endergebnisse gesehen diese seltener zu sein, dürfen jedenfalls von der Vorn da wo sie indicirt ist, nicht abhalten.

#### Literatur.

W. Scott Lang, *Internal derangements of the knee-joint*. Edit Croft, *Internal derangement of the knee-joint*. Lancet 1888. — Allingham, *cartilage of the knee-joint sutured to the head of the tibia*. Brit. med. j. Ders., *Removal of dislocated semilunar cartilage*. Lancet 1889. — Lewes, *der incompleten Luxation des Kniegelenkmentiscus*. Centralbl. f. Chir. 1889, Nr. 11. — Ham, *The treatment of internal derangements of the knee-joint by of Amundale*, *Excision of the internal semilunar cartilage, resulting in joint-movements*. Brit. med. journ. Nr. 1467. — Lauenstein, *Zur Frage des Kniegelenks*. Deutsche med. Wochenschr. 1890, Nr. 9. — Braguehaye, *lésions interarticulaires du genou*. Journ. de méd. de Bordeaux 1892, Nr. 1. — Die Luxation der Semilunarknorpel des Kniegelenkes. Bruns' Beitr. z. k. Ueber Zerreissung des Kniegelenkswischenknorpels und die operative Behandl. d. deutschen Gesellsch. f. Chir. 1893. — Pausatz, *Étude sur le fonctionnement du genou et les lésions, qui peuvent en être conséquence*. Rev. de chir. 1895. *Casusistik der Kniegelenkverletzungen*. Münch. med. Wochenschr. 1894, Nr. 4. *interne in beiden Kniegelenken*. Freie Vereinigung d. Chir. Berlins, 18. Jan. 1895. *des Semilunarknorpels*. In-Diss. Kiel 1895. — D. Graham, *Massage, more treatment of displaced semilunar cartilages*. Amer. journ. of the med. scienc. *Partial and complete dislocation of the semilunar cartilage of the knee*. Lancet 1897. — Vollbracht, *Binnenerkrankungen des Kniegelenkes*. Bruns' j.

### B. Erkrankungen des Kniegelenkes und se

#### Capitel 1.

#### Exsudative Entzündungen des Kniegelenkes

Die acute seröse Synovitis haben wir bereit ihrer häufigsten Ursache, einer Contusion oder Dislocation, kennen gelernt. Den gleichen Process beobachten wir auch zuweilen nach offenen wie subcutanen Gelenkwunden, ferner häufig scheinbar spontan ohne als monarticuläre Form eines Gelenkrheumatismus oder einer rheumatischen Polyarthritis, im Gefolge von Infektionen, besonders bei Gonorrhoe, Scharlach, Pocken, Typhus, letzteren Falle namentlich, wenn die Rose über das Gelenk gewandert ist —, ferner nach Katheterismus der Harnröhre, von Harnröhrenstricturen, Steinzertrümmerungen, so greifens benachbarter Entzündungen, z. B. eines Furunculus, Bursitis praepatellaris etc., auf das Gelenk.

Das bei der acuten serösen Synovitis in wechselnder Menge in das Gelenk abgesonderte Exsudat, eine ziemlich klare, eiweissreiche Flüssigkeit. Mikroskopisch sieht sie wenige weisse und in der Regel einige rothe Blutkörperchen. Die Zahl der letzteren wächst, wenn ein stärkeres Trauma hervorgerufen, diese sich erst zu einem Hämarthros dann ist das Exsudat gelbbräunlich bis rein blutfarben. Auch der Fibringehalt der Flüssigkeit: in einigen Fällen

ist er in anderen so bedeutend, dass das Fibrin nicht erst an der Luft ausfällt, sondern schon im Gelenk flockig der serösen Flüssigkeit beigemischt ist und sich auf Gelenkzotten und Knorpel als oft derber Belag niederschlägt. Die Synovialis selbst zeigt bei der acuten, rein serösen Form nur eine vermehrte Gefässinjection, geringe Röthung und Schwellung ihrer Zotten, nach Traumen eine Anzahl grösserer oder kleinerer Ekchymosirungen.

Wie der Erguss binnen wenigen Tagen sehr massig werden kann, so können die anatomischen Veränderungen sich auch ebenso rasch wieder zurückbilden. Leider erfolgt aber infolge unzweckmässigen Verhaltens sehr oft nur eine theilweise Resorption des Exsudates, die acute Form geht in eine subacute, diese in eine chronische über.

Bei den auf infectiöser Basis beruhenden Synovitiden, zu welchen wir auch die sogenannten rheumatischen rechnen müssen, ist das Exsudat nur selten ganz rein serös. Meist ist die Zahl der beigemengten weissen Blutkörperchen erheblicher; die Flüssigkeit wird schwach opalescirend, selbst trüb. Diese Formen bilden den Uebergang zu den serös-eitrigen, wie wir sie namentlich bei Uebergreifen eines über das Gelenk hinwegziehenden Erysipels auf die Gelenkkapsel, ferner aber bei Puerperalerkrankungen, benachbarter, im Femur- oder Tibiaschaft sich abspielender Osteomyelitis beobachten.

Die rein eitrige Synovitis sehen wir hauptsächlich bei directer Infection des Gelenkes durch offene Wunden, z. B. bei Schussfracturen, oder infolge Fortschreitens benachbarter Eiterung, bei epiphysärer eitriger Osteomyelitis, seltener bei acuten pararticulären Phlegmonen.

Schon bei der serös-eitrigen, namentlich aber bei den rein eitrigen Formen ist die Synovialis stärker geschwollen und geröthet; ihre innere Schicht ist stark mit Rundzellen durchsetzt, die Zotten sind erheblich vergrössert, hochroth. Aber auch das pararticuläre Gewebe bleibt nicht unbetheiligt: ein entzündliches Oedem schwellt die Bindegewebskapsel, dann die weitere Umgebung, verwischt damit die Contouren des Gelenkes, verlöthet die Kapsel mit der bedeckenden Haut. Schliesslich kommt es zur eitrigen Einschmelzung und Usur der Kapsel, zum Durchbruch des Eiters, zur pararticulären Phlegmone und Fistelbildung. Die Perforation der Kniegelenkkapsel erfolgt bald im Bereich des oberen Recessus, bald zu einer oder beiden Seiten der Patella, bald nach hinten in die Bursa poplitea oder semimembranosa. Je nach ihrem Orte führt sie nur zur Bildung kurzer, in das Gelenk mündender Fistelgänge oder zu grossen, entlang der Streck- oder unter der Wadenmuskulatur sich ausbreitender Abscesse. — Relativ früh greift die acute Gelenkeiterung auch die Gelenkenden selbst an. Der Gelenkknorpel wird streckenweise zerstört, von den Granulationen theils usurirt, theils vom Knochen abgelöst. Damit greift die Entzündung dann weiter auf die Spongiosa der Epiphysen des Femur oder der Tibia über.

Symptome. Das klinische Bild der rein serösen Kniegelenkentzündung wird ganz wesentlich nur durch den Flüssigkeitserguss ins Gelenk bestimmt. Die charakteristische Formveränderung ist völlig gleich derjenigen, welche man beim Leichenexperiment durch Einspritzen von Wasser ins Gelenk hervorrufen kann. Zunächst verstreichen die Gruben zu beiden Seiten der Kniescheibe; an ihrer Stelle zeigen sich



flache, oberhalb des oberen Randes der Patella zusammenfliessend Wülste, die in ihrer Form und Grösse genau die Contouren der gedehnten Gelenkkapsel resp. ihre Ansatzstelle an die Gelenkenden erkennen lassen. Bei der so ausserordentlich häufigen, beim Erwachsener fast regelmässig anzutreffenden freien Communication des Kniegelenkes mit dem grossen Schleimbeutel unter der Sehne des Quadriceps ist dieser „obere Recessus“ des Kniegelenkes, dessen Füllung besonders ins Auge fällt als eine bis 4 Querfinger breit oberhalb des oberen Patellarrandes reichende, nach aufwärts convexe, halbkugelige Geschwulst, die nach unten meist ohne sichtbare Grenze in die erwähnten seitlichen Wülste übergeht. Nur bei sehr enger Communication zwischen Gelenkhöhle und Schleimbeutel hebt sich dieser als etwas Besonderes ab und gewinnt die Geschwulst mehr eine Sanduhrform. Nach der Kniekehle zu tritt die Schwellung wegen der geringen Dehnbarkeit der hinteren Kapseltheiles nur bei sehr praller, namentlich auch lang bestehender Füllung des Gelenkes zu Tage, macht sich gewöhnlich nur der Betastung als geringe Ausfüllung der Kniekehle bemerklich. Bei offener Verbindung zwischen Gelenkhöhle und den an der Rückseite des Gelenkes gelegenen Schleimbeuteln (*Bursa poplitea, semimembranosa*) betheiligen sich freilich diese letzteren an der Ausweitung in ähnlicher Weise, wie sonst nur der vordere obere Recessus; die Geschwulst erhält dann auch rück-seitwärts eine wechselnd grosse halbkugelige Vorwölbung.

Diese so charakteristisch geformte, natürlich je nach der Menge des flüssigen Exsudates verschieden grosse Geschwulst zeigt nun deutliche Fluctuation. Man fühlt sie am besten neben der Kniescheibe bei Druck mit der anderen Hand auf den oberen Recessus. Bei gleichzeitiger Ausdehnung der mit dem Gelenk communicirenden *Bursa poplitea* oder *semimembranosa* pflanzt sich die Fluctuationswelle selbstverständlich auch auf diese fort, von vorn nach hinten oder umgekehrt. Drückt man die durch den Flüssigkeitserguss von der Unterlage abgehobene Patella nieder, so fühlt man ihren Anschlag gegen die Condylen des Femur; mit Nachlass des Druckes steigt sie sogleich wieder in die Höhe. Man fühlt dieses für einen flüssigen Erguss so beweisen „Tanzen“ oder „Ballotement“ der Patella aber nur bei passiv gestrecktem Gelenk; bei gebeugtem bleibt die Kniescheibe durch den gespannten Streckapparat selbst bei grossem Exsudat gegen den Knochen angedrückt. Bei geringfügigem Erguss muss man die Flüssigkeit erst aus allen Theilen des Gelenkes unter die Kniescheibe herunterdrücken; während die eine Hand die untere Gelenkhälfte von vorn und den Seiten her comprimirt, umgreift die andere, ihre Fläche fest gegen den oberen Recessus drückend, die Patella in analoger Weise von oben her; beide Zeigefinger kommen auf die Kniescheibe selbst zu liegen und fühlen nun bei leichtem Druck deutlich ihr Auf- und Niederwippen und ihr Anschlagen gegen die Condylen. Nur bei sehr praller Kapselspannung infolge zu massenhaften Exsudates ist es zuweilen unmöglich, die Kniescheibe bis zur Berührung mit den Gelenkknorren niederzudrücken und mit Sicherheit Fluctuation nachzuweisen; in diesen seltenen Fällen ist aber schon die Form der Gelenkschwellung diagnostisch beweisend.

Die Weichtheile über dem Gelenk sind bei den rein serösen Ent-

zündungen unverändert; die Haut ist nicht geröthet; doch fühlt sich das Gelenk bei der acuten Synovitis zuweilen etwas wärmer an, als auf der gesunden Seite. — Namentlich bei stärkerem Flüssigkeitserguss wird das Kniegelenk in der Regel leicht gebeugt gehalten, ohne dass jedoch eine eigentliche Contracturstellung besteht. Meist kann das Gelenk völlig oder doch nahezu bis zur Norm activ gestreckt werden; die Beugung ist gewöhnlich etwas mehr, aber auch nicht erheblich eingeschränkt. Schmerzen fehlen oder sind gering. Infolge dieser geringen Functionsstörung sieht man die Patienten mit acutem Hydrops des Kniegelenkes auch häufig noch ihrer Arbeit nachgehen, solange es eben geht; sie klagen oft nur über leichte Ermüdung, Schwächegefühl im Bein, namentlich beim Treppabgehen. — Fieber fehlt bei der rein serösen, insbesondere der durch subcutanes Trauma bedingten acuten Synovitis vollkommen. Nur bei den infectiösen Formen, so auch beim monartikulären Rheumatismus ist die Temperatur entsprechend der Allgemeinfektion oder der dem Gelenk benachbarten Entzündung erhöht.

Höhere Temperatursteigerung, zumal anhaltendes Fieber erweckt, falls es sich nicht durch eine anderweitige Complication hinreichend erklärt, stets den Verdacht, dass es sich nicht um eine rein seröse Synovitis handelt, sondern dass der Erguss serös-eitrig oder rein eitrig sei. Je reicher das Exsudat an Eiterkörperchen ist, um so früher und stärker werden die pararticulären Gewebe von der Gelenkentzündung mit betroffen, um so ähnlicher wird das Krankheitsbild dem von dem der serösen sehr abweichenden der acuten eitrigen Synovitis, wie wir es am gewöhnlichsten bei inficirten Gelenkwunden auftreten sehen. Hier besteht hohes continuirliches Fieber, von Frösteln oder auch einem Schüttelfrost eingeleitet; die Temperatur schwankt zwischen 39 und 40°. Das Gelenk wird sehr schmerzhaft; schon der Druck der Bettdecke wird ängstlich gemieden, desgleichen jede Bewegung. Früh stellt sich Contracturstellung, rechtwinklige oder selbst spitzwinklige Flexion ein. Die Haut über dem Gelenk röthet sich, manchmal spiegelnd glänzend, wird heiss. Eine teigig ödematöse Schwellung der das Gelenk umgebenden Weichtheile verdeckt die für Flüssigkeitsansammlung im Kniegelenk sonst so charakteristische Form der ausgedehnten Gelenkkapsel; immerhin sichert die Fluctuation, das wenn auch manchmal nur in Narkose nachweisbare Ballotement der Patella die Diagnose des intraarticulären Ergusses. Kommt es zur Kapselperforation, so gesellen sich die Zeichen der Phlegmone bei Durchbruch nach hinten in der Kniekehle und Wade, bei Perforation des oberen Recessus an der Vorderseite des Oberschenkels hinzu. Ein geringes Oedem breitet sich oft über den ganzen Unterschenkel und Fuss aus. — Das Allgemeinbefinden ist entsprechend dem hohen Fieber stark gestört; es besteht Kopfschmerz, Appetitlosigkeit, Uebelkeit, zuweilen Erbrechen, in sehr schweren Fällen septische Diarrhöen, Delirien oder Somnolenz, Coma.

Eine Ausnahme von diesem gewöhnlichen Bilde der acuten eitrigen Gonitis machen manche Fälle von spontan eintretender eitrigem Kniegelenkentzündung kleiner Kinder, bei denen zwar auch Fieber besteht, das Gelenk schmerzhaft ist, flectirt gehalten wird, die Punction einen schleimigen Eiter ergibt, aber pararticuläre Phlegmone fehlt, alle Erscheinungen wenig bedrohlich sind und auch ohne Incision völlige

Heilung eintreten kann. v. Volkmann beschrieb dem bezeichnenden Namen der katarrhalischen Ihre Ursache ist uns noch unbekannt.

Auch bei den metastatischen, pyämisch Puerperalfieber, sowie auch den nach Erysipel a Kniegelenkentzündungen weicht das Krankheitsbild die acute eitrige Synovitis bei inficirten Gelenkw häufig ab. Zwar besteht Fieber, Störung des Allge ist der Gelenkerguss eitrig oder mindestens serös-e Gelenk oft früh zerstört, der Gelenkknorpel abg aber zu diesen schweren anatomischen Veränderun lichen klinischen Erscheinungen oft in grossem Miss zuweilen auffällig geringfügig. Die spontane Sch sehr gering sein, so dass die Aufmerksamkeit o krankung gelenkt wird, nachdem bereits die Gelen Kniegelenk schlottrig geworden, der Unterschenk luxirt ist. Bewegungen des Gelenkes schmerzen f Die Contracturstellung ist meist gering, kann sogalasse sich daher bei einmal entdeckter Gonitis dera durch die relativ geringen subjectiven Klagen ülschwere der Erkrankung täuschen. Eine Probepr Regel die eitrige Beschaffenheit des Exsudates zei

Besonderer Betrachtung bedarf noch die gkrankung des Kniegelenkes. Sie ist verhältnissmä Handgelenk wird vielleicht gleich oft wie das Krihoischen Gelenkmetastase befallen. Deshalb sei Diagnose eines monarticulären Gelenkrheumatismu denn recht oft ist der vermeintliche Rheumatismu Tripperinfection.

Dass es sich bei der Gelenkerkrankung in der rhoische Metastase handelt, ist durch den Befund vor Exsudat in einigen Fällen sicher erwiesen, wenn aubacteriologischen Untersuchung in anderen Fällen ein schliesst natürlich nicht aus, dass die während oder i röhrentrippers auftretende Kniegelenkentzündung in durch den Gonococcus, sondern durch andere Bacte eine Mischinfection hervorgerufen worden ist.

Der Tripperrheumatismus kann zu jeder Zeit pliciren, gewöhnlich innerhalb der ersten Wochen längerem Bestehen des Ausflusses. Auch hat ma achtet, dass der Harnröhrenausfluss mit Einsetzen liess oder selbst schwand und später mit Nachlass d wieder auftrat, ein Verhalten, das zur Zeit noch j behrt. Handelt es sich vielfach um die relativ uns acuten Hydrops, welcher bei zweckmässigem Verl Zeit, oft in wenigen Tagen zur Heilung gelang krankung in zahlreichen anderen Fällen einen weit s Das Exsudat ist dann von Anfang an trüb, enthält v zeichnet sich besonders durch einen grossen Ge das sich flockig der Flüssigkeit beimengt oder auf membranartig niederschlägt. Man kann die Men

des Gelenkes zuweilen in grossen Fetzen abziehen. Zuweilen ist das Exsudat auch rein eitrig. — Frühzeitig gesellt sich eine paraarticuläre Weichtheilsschwellung, kleinzellige Infiltration der Bindegewebskapsel und Verstärkungsbänder, ödematöse Durchtränkung der Subcutis und der Haut hinzu. Die Menge des Flüssigkeitsergusses ist bei der gonorrhoeischen Gonitis sehr wechselnd, bald erheblich, bald so gering, dass nur eine starke Verdickung der Gelenkkapsel und der umgebenden Gewebe vorzuliegen scheint und die Form des Gelenkes sehr an die Spindelform eines tuberculösen Fungus erinnert; Verwechslungen mit Gelenktuberculose sind daher bei längerem Bestand des Leidens nicht selten.

Die Schmerzhaftigkeit des Gelenkes ist oft enorm. Die Temperatur ist im Beginn der Erkrankung in der Regel fieberhaft erhöht. Kommt es bei reichlichem flüssigem Exsudat durch Ausweitung und Zerstörung der Gelenkkapsel leicht zu einer Subluxation des Unterschenkels, namentlich nach hinten, so ist bei geringem Erguss in den schwereren Fällen die Versteifung zu fürchten, vielfach gar nicht zu vermeiden, nicht nur infolge Schrumpfung der Gelenkkapsel, sondern auch directer Verwachsung der Gelenkkörper. Der Knorpel wird von den auflagernden Fibrinmassen frühzeitig zerstört, der Knochen angegriffen; es kommt zu bindegewebiger, oft schon in wenigen Wochen zu knöcherner Ankylosirung; besonders früh pflegt die Kniescheibe mit den Condylen des Femur zu verwachsen. — Die Bedeutung einer gonorrhoeischen Kniegelenkerkrankung ist daher nie zu unterschätzen, die Prognose stets mit Vorsicht zu stellen, die Behandlung mit grösster Sorgfalt zu leiten.

Wie schon aus dem Gesagten hervorgeht, hängt der Verlauf der verschiedenen exsudativen Kniegelenkentzündungen wesentlich von den ursächlichen Momenten, dem Grundleiden, und der Art des Exsudates, dem Grade der zur Zeit des Eintrittes der Behandlung bereits bestehenden Gelenkveränderungen, ganz besonders aber auch von der Behandlung selbst ab.

Die einfache acute seröse Synovitis heilt meist in kurzer Zeit vollständig aus. Nur dadurch wird ihre Prognose getrübt, weil die Patienten infolge der geringen subjectiven Beschwerden dem verletzten Gliede häufig die nöthige Schonung nicht gewähren. Der acute Hydrops wandelt sich dann schnell in einen chronischen Hydarthros um; ein bald geringerer, bald stärkerer Flüssigkeitserguss bleibt dauernd bestehen oder recidivirt bei jedem Wiedergebrauch des Beines.

Die Synovialis ist beim chronischen Hydrops stärker verdickt, als bei der acuten serösen Synovitis, insbesondere zeigen die Gelenkzotten eine erhebliche, oft enorme Wucherung; man findet in ihnen vielfach Knorpelzellen. Der Knorpelüberzug der Gelenkflächen bietet meist ein sammetartiges Aussehen infolge Zerfaserung seiner Grundsubstanz dar; die Knorpelzellschläuche zeigen Wucherungsvorgänge. Das Exsudat ist dünnflüssig, relativ zellarm.

Der Nachweis des chronischen Hydarthros gründet sich vorzugsweise auf die Zeichen der Füllung des Gelenkes mit Flüssigkeit, wie wir sie beim acuten Hydrops kennen gelernt haben. Nur treten wegen des Fehlens jeder pararticulären Schwellung die Contouren der Gelenk-



kapsel meist noch deutlicher hervor als bei der acuten Fluctuation, das Ballotement der Kniescheibe lassen sie erkennen. Die subjectiven Beschwerden der Kranken sind Schmerzen fehlen ganz oder treten mässig bei Druck auf. Die Beweglichkeit des Gelenkes ist nur insofern beschränkt. Am meisten belästigt den Patienten ein übermässiger Gebrauch des Gliedes sich einstellendes Schwächegefühl nur kurze Strecken zu gehen und nicht anhaltend auch fehlt das Gefühl der Sicherheit beim festen Aufsteigen des Beines, so dass das Heben schwerer Lasten zur Unmöglichkeit wird. Die Arbeitsfähigkeit wird daher erheblich beeinträchtigt. Die Schwäche des Beines tritt in der Regel früh auf und ist des Quadriceps bemerkbar, sowie bei längerem Bestehen Erschlaffung der Gelenkbänder in einer gewissen Ausdehnung des Gelenkes, der Möglichkeit, auch bei völliger Streckung seitliche Wackelbewegungen des Unterschenkels auszuführen.

Ist das Exsudat nicht rein serös, so darf man nur bei sehr frühzeitigem Eingreifen auf eine völlige Besserung rechnen. Nur bei der sogenannten katarrhalischen Gonitis sehen wir solche noch öfter eintreten. Sonst aber bei der Entzündung mit serös-eitrigem oder rein eitrigen Exsudat, auch bei sachgemässer Behandlung, wie ja aus den anatomischen Veränderungen von selbst verständlich, tritt eine mehr oder minder grosse Bewegungsbeschränkung vielfach dauernd zurück, eine Versteifung, die sich durch Uebung und Gebrauch des Gliedes meist in einem gewissen Grade bessert, deren Beseitigung aber von dem Grad wie des Patienten wegen der grossen Schmerzhaftigkeit und Ausdauer verlangt, wie sie nur allzu oft nicht zu erreichen ist. Man ist oft froh, wenn es gelungen, eine pathologische Luxation oder Subluxation nach hinten, Varum- oder Valgumstellung zu verhüten, und wenn die bleibende Function zu erheblicher ist. — Auf die Neigung zur frühzeitigen knöchernen Ankylosirung mancher gonorrhöisch erkrankten Gelenke wurde schon oben hingewiesen. — Bei den schweren Gelenkeiterungen bei inficirten Gelenkwunden, bei Osteomyelitis gelingt es auch nur bei recht frühem energischem Vorgehen, die Beweglichkeit des Gelenkes zu erhalten. Ist die Function des Gelenkes schon weiter vorgeschritten, der Knorpel verloren gegangen, so darf man es als ein günstiges Zeichen betrachten, wenn die Resection dem Patienten noch ein steifes, aber functionell brauchbares Bein in gestreckter Stellung lässt.

Die Behandlung der exsudativen Gonitis wird von der Mehrzahl der Chirurgen nach ziemlich den gleichen Grundsätzen geleitet. Von einer langdauernden Immobilisation durch Gypsverbände macht man nur noch selten bei schweren Fällen Gebrauch. Für die leichten Fälle acuter seröser Synovitis eine mehrtägige Ruhigstellung auf einer Blech- oder Holzschiene mit einigen Pappschienen unter gleichzeitiger Application von Wärme und leichter Compression, um den Erguss

bringen. Dann geht man bald zu vorsichtigen passiven und activen Bewegungen über, lässt aber zweckmässig den Kranken erst nach einigen weiteren Tagen aufstehen und das Glied belasten, nachdem jegliche Empfindlichkeit bei diesen Bewegungen geschwunden ist. Zuweilen leistet auch bei der monarticulären Erkrankung Salicyl, wie beim polyarticulären Gelenkrheumatismus recht gute Dienste.

Zögert die Resorption des Ergusses oder weist vorhandenes Fieber, pararticuläre Schwellung, grössere Schmerzhaftigkeit, das ursächliche Moment auf eine serös-eitrige Beschaffenheit des Exsudates, so punctirt man das Gelenk, am bequemsten an der Aussenseite des oberen Recessus, mit einer nicht zu dünnen Punctionsnadel — dies ist meist bequemer und minder schmerzhaft wie die Punction mit einem Troicart — und wäscht das Gelenk sogleich mit einer 2–3procentigen Carbol-lösung aus. Man lässt die Spülflüssigkeit wieder vollständig ablaufen, schliesst die Punctionsöffnung mit Jodoformcollodium. Statt der Auswaschung oder nach ihr bevorzugen viele die Injection von 10–20 Tropfen Jodtinctur oder 5–10 g Lugol'scher Lösung oder 5–10 g 10procentiger Jodoformglycerinemulsion; auch mir hat sich die letztere mehrfach recht gut bewährt. Nach der kleinen Operation wird ein nur wenig comprimirender Verband angelegt und das Bein für 3–5 Tage auf einer Schiene fixirt; dann vorsichtige Bewegung und Massage. In der Regel folgt der Auswaschung oder Injection des Gelenkes für 1–2 Tage eine geringe Temperatursteigerung.

Hält das Fieber aber länger an, steigern sich die Erscheinungen vielleicht gar in bedrohlicher Weise oder besteht von vornherein der Verdacht eines eitrigen Ergusses, dann ist es gerathen, eventuell nach vorgängiger Sicherung der Diagnose durch eine Probepunction, sogleich zur Incision und Drainage zu schreiten.

Zwei zu beiden Seiten der Quadricepssehne geführte, ca. 2–3 cm lange Längsschnitte eröffnen den oberen Recessus, zwei unterhalb der Patella dicht vor den Seitenligamenten angelegte weitere Schnitte den unteren Theil des Kniegelenkes. Man entfernt den eitrigen Inhalt durch gründliche Spülung mit 3procentigem Borwasser oder steriler Kochsalzlösung möglichst vollständig, legt ein starkes Drainrohr quer durch die Incisionswunden des oberen Recessus, zwei kürzere von den unteren Oeffnungen aus in den vorderen Abschnitt des Gelenkspaltes, doch so, dass sie nicht zwischen den Gelenkenden eingeklemmt werden, verbindet aseptisch und fixirt das Bein auf einer Volkmann'schen Blechschiene.

Meist reichen diese vier Incisionswunden zur Auswaschung und Drainage aus. Nur ausnahmsweise ist man genöthigt, die hinteren Ausbuchtungen der Gelenkkapsel besonders zu drainiren. Man kann dies nach dem Vorgange Ollier's durch zwei Seitenschnitte hinter den Condylen erreichen, aussen am vorderen Rande der Sehne des Biceps, innen zwischen den Sehnen des M. semitendinosus und M. semimembranosus; oder man eröffnet das Gelenk, präparatorisch in der Kniekehle in die Tiefe dringend, direct von hinten. Für die seltenen Fälle, wo eine solche Drainage direct nach hinten erforderlich werden sollte, empfiehlt Ollier das Gelenk von vorn her aufzuklappen und die den Secretabfluss hindernden Ligamenta cruciata zu entfernen; auf freie Beweglichkeit des Gelenkes darf man ja in solchen Fällen doch nicht rechnen.

An Stelle der meist üblichen vier kurzen E — namentlich bei schwerer Eiterung — zwei lange f welche leicht bogenförmig mit nach hinten geriel Gelenk in ganzer Länge zu beiden Seiten des Stre Von ihnen aus kann man dann die Gelenkhöhle, s locker mit Jodoformgaze austamponiren.

Findet man bei der Incision die Zerstörung zu weit vorgeschritten, den Knorpelüberzug abge sich um vereiterte Gelenkbrüche, z. B. Schussfract der Incision sogleich die Resection hinzu, resp herein zu ihr. Auf ein bewegliches Gelenk ist hoffen; die Resection schafft aber zunächst den f und späterhin ein wenn auch steifes, doch gut br

Zeichen schwerer Allgemeininfektion oder gedehnte septische Entzündung indiciren sogar Versuche, das Glied durch Incision und Drainag erhalten, werden in solchen desolaten Fällen meis Patienten bezahlt. Kann man auch die Grenzen tionen heute recht weit stecken, so hüte man sich stehenden Fällen mit derartigen Versuchen zu we

Die nach Ablauf exsudativer Synovitis zu tracturen setzen der Behandlung einen sehr Widerstand entgegen. In den leichten Fällen rein pflegen sie — von vornherein gering — sehr re Gebrauche des Gliedes zu schwinden; in anderen serös-eitriger oder fibrinöser Ergüsse, so insbeson gonorrhöischer Gonitis, sind sie hingegen sehr durch langdauernde, consequent fortgesetzte met bessern oder zu beseitigen. Man beginnt die p Bewegungen stets nur sehr schonend, steigert ab tensität von Tag zu Tag ein wenig, wobei man Schmerzhaftigkeit und der dem Eingriffe etwa richtet. Nach jedesmaliger Uebung wickelt man das Gelenk noch regelmässig mit einer Binde e applicirt man zweckmässig einen feuchtwarmen U sieht man den ersten Bewegungsversuchen, nar längerer Ruhigstellung des Gelenkes, eine erneut Bleibt sie in geringen Grenzen, so darf dies vo nahme vorsichtiger Uebungen nicht abhalten; st Wiederauftreten von Fieber verlangen nochmalige Ru erneute Punction.

Die in vielen Fällen sehr grosse Schmerzha wegungen verlängert bei empfindlichen, willenssch Heilungsdauer oft ausserordentlich und führt hä Abbrechen der Behandlung. Bei manchen dieser dann innerhalb der Frist eines oder selbst mehrer brauches des Beines eine kaum mehr erwartete der Beweglichkeit des Kniegelenkes eintreten, be zur Versteifung. Nach Eintritt knöcherner Ankylose im Gelenk beim Gebrauche des Beines nach; b Gelenke mit bindegewebiger Verwachsung, die ein

keit von vielleicht 10—30° gestattet, oft recht lange stark empfindlich und machen die Patienten für lange Zeit erwerbsunfähig. Durch Sprengung der bindegewebigen Verwachsungen durch gewaltsame Beugung und Streckung in Narkose kann man wohl versuchen, das Gelenk zu mobilisiren; man umhüllt es nachher mit einem Priessnitz'schen Umschlage und legt es für 24—48 Stunden auf eine Schiene; doch bietet dies gewaltsame Verfahren immer nur eine unsichere Aussicht und jedenfalls nur dann Erfolg, wenn es sich um sehr willensstarke Individuen handelt, die den Schmerz der folgenden langdauernden Nachbehandlung zu ertragen wissen. Wegen der Schwierigkeit der Beseitigung einmal eingetretener Versteifung hülte man sich daher, zu spät mit der Mobilisirung der Gelenke zu beginnen; man fange damit schon wenige Tage nach der Punction resp. Auswaschung oder selbst der Incision des Gelenkes an, sowie das Fieber geschwunden, die Schmerzen erträglich geworden sind. Ganz exacte Zeit- und Maassbestimmungen lassen sich allgemein nicht geben. Es gilt daher, streng zu individualisieren. —

Beim uncomplicirten chronischen Hydarthros leistet die forcirte Compression mit Gummibinden — wie beim Hämarthros beschrieben — oder mit Schwämmen zur Beseitigung des Flüssigkeitsergusses gute Dienste; doch pflegt nach Weglassen der Binde das Gelenk sich rasch wieder zu füllen. Grösseres Vertrauen verdient die Auswaschung des Kniegelenks mit 3procentiger Carbolsäurelösung. Durch Bewegen des mässig gefüllten Gelenkes sorgt man dafür, dass die Spülflüssigkeit mit allen Theilen der erkrankten Kapsel in Berührung kommt, spült so lange, bis sie klar zurückfliesst, lässt durch leichten Druck alle Injectionsflüssigkeit wieder heraus und legt dann einen leichten Compressionsverband an, den man ca. 8 Tage liegen lässt. Freilich weist man nicht selten schon nach weiteren 5—6 Tagen, während Patient noch im Bett liegt und das Gelenk mit einer Binde umwickelt ist, eine neue Ansammlung von Exsudat im Gelenk nach und sieht sich, falls dies nicht durch Massage und leichte Compression bald zum Schwinden kommt, zu einer nochmaligen, eventuell zu einer dritten Ausspülung genöthigt. Immerhin gelingt es in nicht zu veralteten Fällen, auf diesem Wege Heilung zu erreichen. Seit Einführung dieser Carbolauswaschungen des Gelenkes durch Volkmann wendet man die früher vielfach geübte Injection von Jodtinctur ins Gelenk (Bonnet, Velpeau u. A.) seltener an; ihr folgt stets eine starke Reaction, heftige Schmerzen, starke Schwellung und Röthung, meist auch für 1—2 Tage etwas Fieber; doch hat diese Behandlung in manchen hartnäckigen Fällen Heilung ergeben, nachdem alle anderen Mittel im Stiche gelassen, verdient also, nicht der Vergessenheit anheim zu fallen. In manchen Fällen von nicht tuberculösem Hydrops hat auch die nur wenig reizende Injection von 10procentigem Jodoformglycerin (Jodoformöl) günstigen Erfolg. Stets müssen die Kranken in den ersten Wochen nach der antiseptischen Punction das Kniegelenk durch eine Bindeneinwicklung mit Flanell- oder Trikotschlauchbinde oder einem Gummikniestrumpf schützen. In irgendwie schwereren Fällen ist es noch besser, einen Wasserglasverband anzulegen, in welchem die Patienten umhergehen, oder sie einen Lederhülsenstützapparat tragen zu lassen. — Heidenhain empfahl zur Nachbehandlung des chronischen Hydrops genus

nach der Punction den Unna'schen Zinkleimverband;  
lich für die poliklinische und Armenpraxis recht G

#### Anhang.

Einer seltenen, noch wenig gekannten und ihrem geklärten Form exsudativer Synovitis des Kniegelenkes gedacht, des intermittirenden Hydrops. Er befällt u acuten serösen Gelenkentzündung bald eins, bald beide auch andere Gelenke gleichzeitig. Charakteristisch f in ganz bestimmten Zeiträumen von 8—14 Tagen recid Kurz nachdem der erste Erguss resorbirt ist, Patient g noch ehe eine völlige Resorption erfolgt ist, stellt sich in Perioden ohne jede besondere Ursache ein neuer A rasch folgenden Anfällen bleibt dann ein gewisser dauernd bestehen. Die Zahl der Anfälle ist sehr vers Häufigkeit wie ihr Verlauf wird durch die Therapi Plötzlich, wie der erste Anfall gekommen ist, könn völlig für viele Wochen oder Monate verschwinden.

Ueber die Ursache dieser eigenthümlichen Affec Periodicität ist uns etwas Sicheres noch nicht bekannt. an die man ja zunächst denkt, scheint es sich nicht z liche Therapie leistet gegen die Wiederkehr neuer An nichts. Man ist wesentlich auf Allgemeinbehandlung a Arsen, Jodkali, der Gebrauch warmer Bäder, der natür Wildbad, Baden-Baden, Wiesbaden etc., auch Hydrothe Fällen von Erfolg gewesen; doch ist das propter h kaum von dem post hoc zu scheiden, da eben auch ganz erfolgt sind. Vielfach hielt das Leiden Jahre lang an un Functionsstörung.

#### Literatur.

*Die Literatur endet sich bis in die neueste Zeit nahezu vollständig.  
Schuchardt, Deutsche Chirurgie, Lief. 28.: Die Krankh. der Knochen und*

#### Capitel 2.

#### Tuberculose des Kniegelenkes.

Sämmtliche Formen und Besonderheiten der gelangen am Kniegelenk zur Beobachtung und zwar keit, dass gerade dieses Gelenk den besten Ort Gelenktuberculose — mit Ausnahme der an ihm selte bietet. Am häufigsten werden natürlich Personen jugendlichen Alters befallen.

Von 704 Patienten erkrankten nach einer Statistik K 190 im zweiten, 98 im dritten Decennium. Das männliche ( häufiger (59,4 Procent) betroffen, als das weibliche (40,6 I licher Unterschied in der Häufigkeit der Erkrankung des Kniegelenkes ist nicht zu constatiren.

Ueber die Frage, ob die synovialen oder ost wiegen, gehen die Ansichten und Angaben der ein einander, was bei der Verschiedenheit des Kranke

verschiedenen Gegenden, wie insbesondere der Indicationsstellung der verschiedenen Chirurgen zur Operation leicht verständlich ist. König zählt in seiner neuesten Statistik unter 661 Fällen 281 (44,5 Procent) ostale, 351 (55,5 Procent) synoviale Erkrankungen; in 29 Fällen liess sich ein Urtheil nicht abgeben. Es scheinen demnach die ostalen und synovialen Formen ziemlich gleich häufig vorzukommen, letztere eher etwas zu überwiegen. Wie viele der ostalen Erkrankungen primäre, wie viele secundäre sind, vermögen wir zur Zeit um so weniger sicher zu beantworten, als wir selbst an der Hand des Präparates in vielen Fällen nicht im Stande sind, den Ausgangspunkt bestimmt anzugeben.

Für den Ausbruch des Leidens kommt Traumen, insbesondere solchen leichteren Grades, einfachen Contusionen und Distorsionen eine erhebliche Bedeutung zu; etwa 20 Procent der Erkrankten schuldigen eine solche Ursache an. Freilich handelt es sich dabei meist um Personen, die entweder schon anderweitige tuberculöse Krankheitsherde aufwiesen oder hereditär tuberculös belastet waren.

Für die Kenntniss und das Verständniss des so mannigfaltigen Krankheitsbildes und des Verlaufes der Kniegelenkstuberculose ist eine nähere Betrachtung der pathologisch-anatomischen Vorgänge unerlässlich. Ich folge bei ihrer Schilderung wesentlich der Beschreibung König's:

Bei der Synovialtuberculose des Kniegelenkes handelt es sich, gleichviel ob sie primär oder secundär entstanden ist, immer um die gleichartigen, nur gradweise und im Verhältniss zu einander wechselnden Vorgänge, indem bald die flüssige Exsudation, bald die tuberculöse Granulationsbildung überwiegt. Einzusetzen scheint der Process in der Regel, wenn nicht stets, mit einer vermehrten Ausscheidung fibrinreicher Synovia, doch wechselt die Menge des flüssigen Exsudates ungemein; bald ist sie so erheblich, dass man mit Recht von einem tuberculösen Hydrops des Gelenkes spricht, bald ist sie verschwindend gering. Nur sehr selten ist die Flüssigkeit so klar, wie bei der uncomplicirten serösen Synovitis; meist ist sie von Anfang an mehr oder minder getrübt und reich an Fibrin, welches bald in Form feinsten Körnchen in der Flüssigkeit suspendirt ihre emulsionsähnliche Trübung verursacht, bald in Form feinerer und gröberer Flocken und fädiger Massen in ihr herumschwimmt und ausfällt. Oft ballen sich diese Fibrinmassen unter dem Einflusse der Bewegungen des Gelenkes zu rundlichen oder eiförmigen, stecknadelkopf- bis erbsen-, ja bohnergrossen Klümpchen in kleinerer oder grösserer Zahl zusammen und bilden dann die bekannten grauweissen, wie Stückchen geronnenen Eiweisses aussehenden, bald weichen, mit dem Finger leicht zerdrückbaren, bald derberen sogenannten Reiskörperchen.

Eröffnet man ein Kniegelenk im frühen Stadium tuberculöser Erkrankung, so trifft man neben einer gewissen Schwellung und Röthung der Synovialis regelmässig den Gelenkknorpel an typischer Stelle von einer dünnen, durchscheinenden, schleierartigen Masse bedeckt, welche sich an der Ansatzstelle der Kapsel vom Knorpel ohne Unterbrechung auf die Synovialis fortsetzt. Die typische Stelle entspricht dem vorderen unteren Rande der Condylen des Femur unterhalb und nach aussen vom unteren Rande der Kniescheibe, dort, wo die für die Articulation mit dem Schienbeinknorpel bestimmten Theile der Gelenkfläche in den als Gleitrolle der Patella bestimmten Abschnitt umbiegen, d. h. es findet sich der in Rede stehende Ueberzug stets da, wo bei nicht ausgiebigen Bewegungen der Gelenkkörper eine Berührung der überknorpelten Gelenkflächen nicht statt hat. Nach dem Knorpelrande zu ist dieser Ueberzug dicker, grauröthlich,



später deutlich roth und lässt dann schon mit blossen Auge eine Anzahl feinsten Gefässchen (Pannus) erkennen; nach der Mitte des Knorpels wird er dünner, mattweiss, farblos. Hier lässt er sich noch leicht abwischen nach dem Rande zu haftet er fester an. Es handelt sich um niedergeschlagenes Fibrin, welches von der Synovialis aus mit Gefässen durchwachsen wird. In unmittelbarer Nähe der jungen Gefässe schiessen dann auch bald überall Tuberkelknötchen auf. Durch immer neue Auflagerung von Fibrin und fortschreitende Organisation vom Rande aus wächst die ursprünglich schleierartig dünne, unscheinbare Fibrinschicht an Umfang wie an Dicke zur wulstigen, die Synovialis wie den Knorpel überziehenden tuberculösen Granulationsmasse aus (Fig. 153).

Fig. 153.



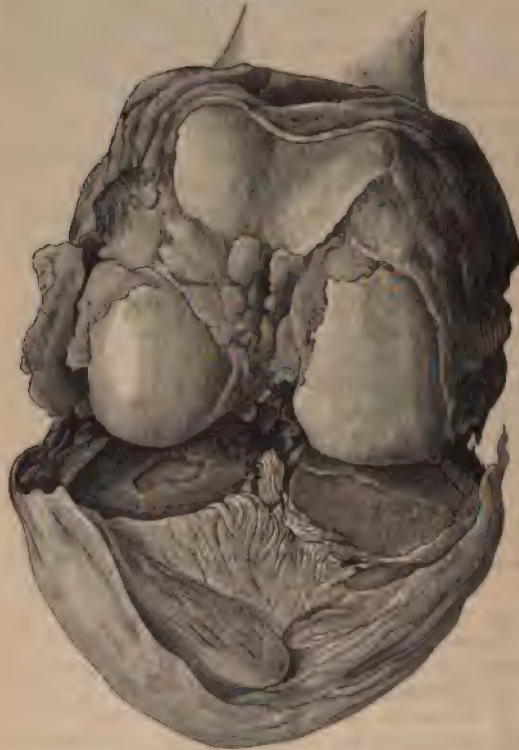

Tuberculose des Kniegelenkes. Typische Auflagerung auf Femur und Tibia. (Nach König)

Der zunächst quer vorderen unteren Rand der Femurcondylen von einer oder beiden Seiten her übergreifende Granulationswuchs geht am unteren Rande der Patella auf die Rückfläche des Ligamentum patellare über und führt damit zur Fixation dieses gegen die Gelenkrolle; vom Knorpelrande dehnt er sich nach hinten und umkreist die Condylen von der Kniekehleseite; vorn verwächst er mit dem Ansätze der Synovialis an der vorderen Umrandung der Schienbeincondylen, auf deren Knorpeloberfläche sich von den Menisken aus der gleiche Process der Fibrinniederschläge und Granulationsbildung abspielt. So kommt es zu einer Abgrenzung der einzelnen Gelenkgebiete gegen einander — eines oberen, der Kniekehle entsprechenden, zweier unteren, zwischen den Condylen des Femur und der Tibia —, die so vollständig sein kann, dass der tuberculöse Process sich auf eines derselben beschränkt, die anderen intact lässt, oder in einem zur Ausheilung gelangt, im anderen fortschreitend Knorpel und Knochen zerstört (Fig. 154).

Neben der geschilderten Granulationsbildung beobachten wir an

Nach König ist also diese Granulation nicht die gewulstete Synovialis selbst, sondern die ihr aufliegende umgewandelte ursprüngliche Fibrinschicht. Andere Autoren, z. B. Goldmann u. A., weichen in der Schilderung des histologischen Details ab und vertreten die Auffassung, dass es sich um degenerative Process der Synovialis selbst handelt. Für unsere praktischen Zwecke kann dieser Streit dahingestellt bleiben, da bezüglich der Richtigkeit der König'schen Darstellung der makroskopischen Verhältnisse Differenzen nicht bestehen.

Der zunächst quer vorderen unteren Rand der Femurcondylen von einer oder beiden Seiten her übergreifende Granulationswuchs geht am unteren Rande der Patella auf die Rückfläche des Ligamentum patellare über und führt damit zur Fixation dieses gegen die Gelenkrolle; vom Knorpelrande dehnt er sich nach hinten und umkreist die Condylen von der Kniekehleseite; vorn verwächst er mit dem Ansätze der Synovialis an der vorderen Umrandung der Schienbeincondylen, auf deren Knorpeloberfläche sich von den Menisken aus der gleiche Process der Fibrinniederschläge und Granulationsbildung abspielt. So kommt es zu einer Abgrenzung der einzelnen Gelenkgebiete gegen einander — eines oberen, der Kniekehle entsprechenden, zweier unteren, zwischen den Condylen des Femur und der Tibia —, die so vollständig sein kann, dass der tuberculöse Process sich auf eines derselben beschränkt, die anderen intact lässt, oder in einem zur Ausheilung gelangt, im anderen fortschreitend Knorpel und Knochen zerstört (Fig. 154).

Synovialis, bald nur an einzelnen Stellen, bald mehr diffus, oft lebhaft Wucherungsvorgänge der Gelenkzotten. Sie wachsen zu vielgestaltigen, theils fadenartigen, theils kolbigen, theils sich gabelnden, theils sich vielfach verästelnden polypösen Gebilden von wechselnder Stärke aus, sind grauröthlich oder grau, meist ziemlich derb (Fig. 155). Ihren Grundstock bilden Bindegewebe und Gefässe; doch betheiligt sich an der Wucherung auch das subsynoviale Fettgewebe, zuweilen in dem Maasse, dass die zottige, baumartige, in die Gelenkhöhle hineinragende Geschwulst fast ganz aus Fettgewebe zu bestehen scheint (*Lipoma arborescens*). — In seltenen Fällen kommt es zu einer circumscribten, knotigen, geschwulstartigen Bindegewebswucherung an einer oder wenigen Stellen der Synovialis, dem sogenannten tuberculösen Fibrom (Riedel, König). Eine solche Geschwulst kann die Grösse einer Wallnuss erreichen und darüber; sie besteht aus zum Theil fettig degenerirtem Bindegewebe und meist spärlichen, zuweilen

Fig. 154.



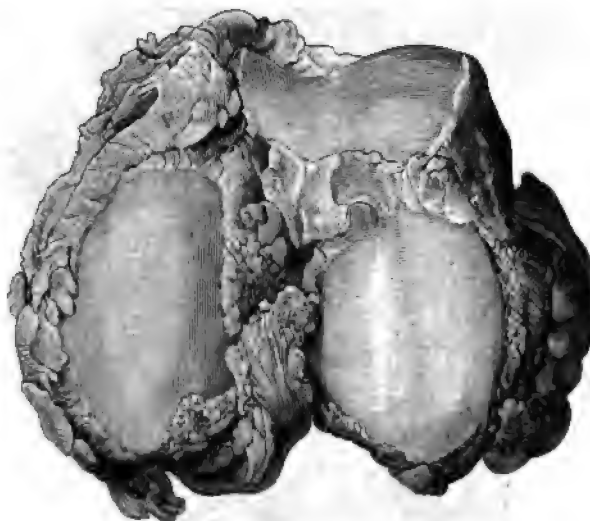

Theilung der Gelenkfläche des Femur durch tuberculöse Granulationsmasse in drei Abschnitte. (Nach König.)

aber auch in grösserer Zahl vorhandenen, sehr dickwandigen Gefässen und enthält namentlich am Rande zahlreiche Tuberkelknötchen.

Der Knorpel verhält sich anscheinend rein passiv. Schon unter der ersten, noch dünnen Fibrinschicht zeigt er sich nach Abstreifen derselben verändert, hat seine normale Glätte und seinen Glanz verloren, lässt da, wo es bereits zur Organisation des Fibrins gekommen war, kleinste bis stecknadelkopfgrosse Defecte erkennen, die bei fortschreitender Granulationsentwicklung zahlreicher, breiter und tiefer werden, hie und da schliesslich den Knorpel völlig durchdringen. Durch die so entstandenen Löcher wächst die Granulation dann in den unterliegenden Knochen. Andererseits dringt sie auch vom Knorpelrande resp. dem Ansatz der Gelenkkapsel aus gegen ihn vor, indem sie sich — besonders von den Ansatzstellen der Seitenbänder aus — zwischen Knorpel und Knochen vorschiebt. Der Knorpel wird hierdurch von seiner Unterlage oft auf ziemlich weite Strecken abgelöst; man erkennt dies nach Eröffnung des Gelenkes oft an seiner wellenförmigen Oberfläche; auch von unten her nagen die Granulationen ihn an, durchbohren ihn siebartig, zerstören ihn schliesslich völlig (Fig. 156).

Die Spongiosa der knöchernen Gelenkenden zeigt die Zeichen einer rareren Ostitis, die nach König durchaus nicht immer eine tuberculöse ist; sie findet sich auch ohne primären Knochenherd, ohne dass tuberculöse Granulationen den Knorpel durchbrochen oder unterminirt haben. Ist der tuberculöse Process in den Knochen eingedrungen, so führt er den gleichen Veränderungen, wie beim primären tuberculösen Granulationsherde.

Primäre tuberculöse Ostealcrankung kommt in allen das Kniegelenk zusammensetzenden Knochen, den Femur- wie den Tibiacondylen und Patella zur Beobachtung, freilich an letzterer seltener, und zwar sow-

Fig 155.



Wucherung der Synovialzotten bei Kniegelenkstuberculose. (Nach König)

als tuberculöser Granulationsherd wie als Sequester, am seltensten als progressiv infiltrirende Form. Grössere Keilsequester werden namentlich in den Tibiacondylen — die Basis in der Regel nach dem Gelenke hingekehrt — angetroffen, hie und da aber auch in den Gelenkknorren des Femur. Indem der Knorpelüberzug der Gelenkfläche des Sequesters rasch zu Grunde geht, pflegt diese sich, falls das Gelenk noch gebraucht wird, bald in schöner Weise abzuschleifen (Fig. 157). Ob der tuberculöse Knochenherd ins Gelenk durchbricht oder nicht, hängt ganz von seinem Sitze im Verhältniss zur Gelenkkapsel ab. Die Mehrzahl der Herde führt secundär zur Synovialtuberculose; doch kommen extraarticuläre Durchbrüche an allen Knochen vor. Ein typischer, besonders häufig extraarticulär durchbrechender Herd findet sich im Tibiakopf; der Durchbruch eines solchen erfolgt meist nach vorn, bald unterhalb des Ansatzes des Ligamentum patellae am



Schienbeinstachel, bald weiter oben in die Bursa subpatellaris, bald etwas weiter seitlich unter der Ausbreitung der Sehnenansätze des *M. semimembranosus* und *M. semitendinosus*, seltener nach hinten in die Kniekehle; doch sind auch Perforationen in das Gelenk hinein, für sich allein oder neben gleichzeitigem Durchbruche nach aussen, durchaus nicht selten. Primäre Herde in den Epicondylen des Femur können seitlich oder nach hinten durchbrechen, ohne die Gelenkkapsel zu inficiren, während ein Durchbruch nach vorn oder unten nothwendig das Gelenk in Mitleidenschaft ziehen muss. Auch Herde in der Patella führen, obwohl sie oft genug nur nach vorn perforiren, doch noch relativ häufig, sei es direct oder auf dem Umwege der Bildung eines pararticulären Abscesses, zur secundären Synovialtuberculose.

Der Sitz der ostalen Herde betraf unter 281 Fällen König's die Patella 33mal (11,7 Procent), das Femur 93mal (33,1 Procent), die Tibia 107mal (38,1 Procent), mehrere Knochen gleichzeitig 48mal (17,1 Procent).

Fig. 156.



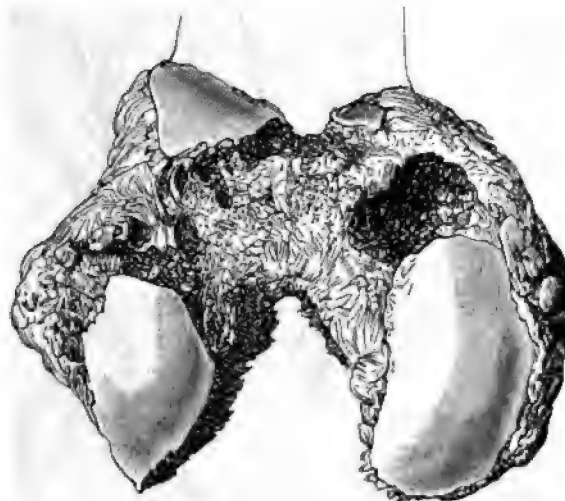

Tiefe Zerstörung des überknorpelten Gelenkes an der Stelle der Auflagerung mit Bildung multipler Herdzerstörung. (Nach König.)

Die Bindegewebskapsel des Kniegelenkes bildet gegen die Ausbreitung der Synovialtuberculose einen wallartigen Schutz. Nur wenn es zur Eiterung kommt — nie beim einfachen tuberculösen Hydrops —, kann sie durchbrochen werden. Die Perforation kann an jeder Stelle eintreten, am häufigsten im Bereich des oberen Recessus oder zu beiden Seiten des Kniescheibenbandes, oft aber auch nach hinten in die Bursa poplitea oder semimembranosa, häufig an mehreren Stellen. Dem Durchbruch folgt die Bildung pararticulärer, oft sehr ausgedehnter kalter Abscesse, vorn unter den Musculi vasti, hinten namentlich unter der Wadenmuskulatur. Pararticuläre Abscesse ohne Mitbetheiligung des Gelenkes scheinen stets auf Perforation primärer Knochenherde zurückgeführt werden zu müssen; freilich heilen manche solche Abscesse nach Spaltung und Ausschabung, ohne dass es dabei gelungen war, kranken Knochen zu finden.

In jedem Stadium kann die Synovialtuberculose durch bindegewebige Umwandlung und Schrumpfung der Granulationsmassen zur Ausheilung gelangen, am seltensten freilich, wenn es zu ausgedehnter Verkäsung der

Fibrinmassen oder bereits zu eitriger Einschmelzung gekommen ist; ganz ausgeschlossen ist die Heilung freilich auch dann nicht. Grössere Knochenherde erschweren die Heilung; grössere Sequester machen sie unmöglich, obwohl es auch bei ihnen zu vorübergehender scheinbarer Heilung kommen kann. Infolge der theilweisen Zerstörung wichtiger Gelenkabschnitte, Gelenkkapsel wie Knorpel, Verwachsungen der einander gegenüberstehenden Gelenktheile, Schrumpfung der Kapsel etc. bleibt freilich auch im Falle der Ausheilung des tuberculösen Processes der Gelenkmechanismus mehr

Fig. 157.



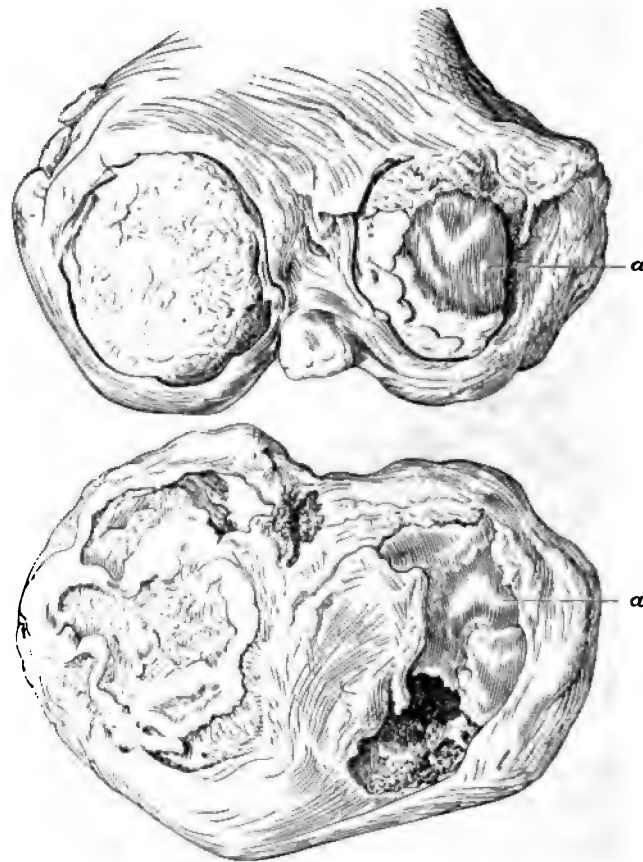

Zum Theil verödetes Gelenk mit typischer Auflagerung. Bindegewebsbildung und Zerstörung des Knorpels und Knochens bei  $\alpha$ ; auf Femur und Tibia glatt abgeschliffene eburnirte Flächen, die im Gelenk liegenden Flächen keilförmiger Sequester.

(Aus König. Die specielle Tuberculose der Knochen und Gelenke. I. Das Kniegelenk.)

oder minder gestört und nur nach ganz leichten Erkrankungen jugendlicher Personen sieht man zuweilen nach langer Zeit sich normale Beweglichkeit wieder ausbilden.

Die klinischen Symptome lassen die primär ostale und die primär synoviale Form der Gelenktuberculose nur in verhältniss-

mässig wenigen Fällen von einander unterscheiden. Der tuberculöse Knochenherd macht für sich allein meist nur geringfügige oder gar keine Beschwerden, gewöhnlich nur mässigen dumpfen, durch directen Druck etwas vermehrten Schmerz. Erst die Mitbetheiligung des Gelenkes selbst, der Hinzutritt der synovialen Entzündung zur Knochen-tuberculose erhöht die Beschwerden, macht deutliche klinische Erscheinungen und veranlasst meist erst die Kranken, ärztliche Hilfe nachzusuchen. Nur bei oberflächlichem, der Betastung gut zugänglichem Sitz oder nach extraarticulärem Durchbruch des Knochenherdes lassen die durch periostale Knochenneubildung bedingte Verdickung des Knochens über dem Erkrankungsherde oder der pararticuläre kalte Abscess die Diagnose mitunter vor Ausbruch secundärer Synovial-tuberculose stellen. Am ehesten gelingt dies — und ist zuweilen sogar recht leicht — bei dem typischen Granulationsherd im Kopfe der Tibia, hie und da bei primärer Erkrankung der Patella, wenn der Herd nach vorn, oder bei circumscriptem Herde der Femurepiphyse, wenn er seitlich extracapsulär durchbricht.

Das klinische Symptomenbild wird beherrscht durch die Synovialtuberculose, gleichviel ob sie primär oder secundär ist. Man kann drei Hauptgruppen aus einander halten:

- a) den tuberculösen Hydrops,
- b) die Granulationstuberculose oder den Fungus des Gelenkes,
- c) den kalten Gelenkabscess.

Ist man auch wegen der mannigfachen Uebergangsformen öfter im Zweifel, welcher dieser drei Gruppen man den Einzelfall einreihen soll, so lässt doch das praktische Interesse diese Trennung bei der Schilderung der Symptomatologie zweckmässig erscheinen.

a) Das klinische Bild des tuberculösen Hydrops wird charakterisirt durch den Flüssigkeitserguss in das Gelenk. Es ist im Wesentlichen das gleiche wie das der serösen exsudativen Synovitis, auf dessen ausführliche Beschreibung ich daher verweisen kann. Weniger der objective Gelenkbefund als die Begleitmomente weisen auf die tuberculöse Natur des Leidens hin. Für eine solche sprechen: 1. kindliches oder jugendliches Alter — der einfache Hydrops findet sich vorzugsweise bei Erwachsenen; allerdings kommt er auch hie und da bei jungen Personen vor, wie umgekehrt der tuberculöse Hydrops auch häufig bei Erwachsenen getroffen wird; 2. hereditäre tuberculöse Belastung; 3. scrophulöser Habitus oder das Bestehen anderweitiger, sicher tuberculöser Krankheitsprocesse; 4. spontanes, fieberloses Entstehen des Ergusses oder Auftreten desselben im Anschluss an ein geringfügiges Trauma, eine leichte Contusion oder Distorsion; Abschluss gonorrhöischer Erkrankung oder von Arthritis deformans oder vorausgegangener rheumatischer Affectionen; 5. das Bestehenbleiben oder beständige Recidiviren des Ergusses trotz zweckmässigen Verhaltens, trotz geeigneter, beim einfachen Hydrops doch meist erfolgreicher Behandlung.

Keines dieser Momente ist für sich allein beweisend; alle oder doch mehrere zusammen lassen aber, namentlich bei längerer Beobachtung, die Diagnose vielfach mit einer an Sicherheit grenzenden Wahrscheinlichkeit stellen. Erhöht wird diese Sicherheit, freilich nur



in einem Theile der Fälle, durch geringe Abweichungen des objectiven Befundes. Die Kapselschwellung ist beim tuberculösen Hydrops in der Regel stärker als bei der einfachen Synovitis; man fühlt ihre Verdickung am deutlichsten an den Umschlagstellen der Wandung des oberen Recessus nach oben und den Seiten zu. Streicht man die Flüssigkeit von den Seitentheilen des Gelenkes nach dem oberen Recessus oder umgekehrt, so fühlt man dabei öfter ein weiches Reiben, bei Bewegungen auch wohl ein deutliches Schneeballknirschen oder gar stärkeres Crepitiren infolge Verschiebens und Zerdrückens von Fibrinklumpen oder der Reibung grösserer Reiskörperchen gegen einander. Der Nachweis solcher, sowie eine trübere Beschaffenheit, ein grösserer Reichthum an Faserstofflocken der Punctionsflüssigkeit sprechen für Tuberculose.

b) Die fungöse Form der tuberculösen Gonitis bildet nach König nur ein zweites Stadium der Gelenkerkrankung, dem als erstes stets ein tuberculöser Hydrops vorausgehe. Es darf zur Zeit noch dahingestellt bleiben, ob wirklich eine solche Aufeinanderfolge für alle Fälle zutrifft. Für viele ist sie von König direct beobachtet; doch trifft man oft genug Fälle, in denen nur die Zeichen der Granulationsbildung nachweisbar sind und in denen auch genaue anamnestiche Erhebungen keinen Anhalt für das Vorausgegangensein eines Hydrops bieten. Völlig fehlt ein flüssiges Exsudat freilich auch bei der Granulationstuberculose fast nie; aber es tritt gegenüber der Granulationswucherung und der dadurch bedingten Kapselverdickung zurück. Infolge dessen ist die Form der sich meist allmählig ausbildenden Gelenkschwellung eine andere. Der obere Recessus tritt nicht so scharf umgrenzt augenfällig hervor; die gleichmässig die gesamte Gelenkkapsel befallende Schwellung macht sich vielmehr für das Auge wie die Betastung namentlich in der Höhe des Gelenkspaltes bemerkbar. Hierdurch, wie durch die frühzeitig eintretende Atrophie der Muskulatur des Oberschenkels, besonders des Quadriceps, erhält das Gelenk die für den „Fungus“ so charakteristische Spindelform. Oder es bedingt auch wohl die Abgrenzung des Erkrankungsprocesses auf ein bestimmtes Gebiet nur eine Verdickung des gerade betroffenen Gelenkabschnittes und erzeugt dann eine Formveränderung, wie wir sie auch bei Sarkomen der Gelenkcondylen wahrnehmen. Im Allgemeinen ist die Geschwulst bei der diffusen wie der auf einzelne Gelenkabschnitte beschränkten Synovialtuberculose nicht sonderlich scharf umgrenzt, wenn man auch, solange die pararticulären Gewebe von der Entzündung noch nicht mit ergriffen sind, die Ansatz- resp. Umschlagsstellen der gewulsteten Synovialis mit dem tastenden Finger noch deutlich zu fühlen vermag.

Die Consistenz der Gelenkgeschwulst ist in der Regel derb. Fluctuation, Tanzen der Patella fehlt. Freilich sind die Fälle mit sehr reichlicher, ziemlich schnell entstandener und weicher, zur Verkäsung und Vereiterung neigender Granulationsbildung auch keine Seltenheiten. Bei ihnen ähnelt dann die Form und Consistenz der Gelenkschwellung oft sehr dem des tuberculösen Hydrops, indem die manchmal fingerdicke Granulationswulstung die Contouren des oberen Recessus in der gleichen Weise vortreten lässt wie bei seiner Ausfüllung mit Flüssigkeit und die Weichheit der Masse auch Pseudofluctuation bedingt.

Kommt es innerhalb der Granulation zur Verkäsung oder Er-

weichung und eitrigen Einschmelzung, dann greift die Entzündung auch bald auf die bis dahin eine Art Schutzwall bildende fibröse Gelenkkapsel und die pararticulären Gewebe über; sie werden ödematös durchtränkt, verdicken sich — namentlich bei nur langsamem Fortschreiten der Krankheit und Gebrauch des kranken Gliedes — oft ganz beträchtlich und machen so die Spindelform des Knies noch charakteristischer. Die Haut über ihm verdünnt sich, wird blass, bekommt einen spiegelnden Glanz und lässt das ausgedehnte subcutane Venennetz bläulich durchschimmern. So entsteht das früher unter dem für diese Fälle in der That recht zutreffenden Namen des Tumor albus bekannte Bild der fungösen Kniegelenkentzündung.

Während die Function des Kniegelenkes beim tuberculösen Hydrops nur wenig eingeschränkt zu sein pflegt, meist nur die extremen Bewegungen unmöglich sind, leidet die Beweglichkeit des Gelenkes beim Fungus erheblich und kommt es früh zur Contracturstellung in stumpfwinkliger Flexion. Ihr Grad wechselt. Ausnahmsweise — wohl nur bei Complication mit Gelenkeiterung — nähert sich der Beugungswinkel verhältnissmässig rasch einem rechten oder sogar spitzen, wie wir dies bei der acuten Gelenkeiterung ja oft sehen; für gewöhnlich handelt es sich aber lange Zeit nur um eine stumpfwinklige Flexion von ca. 130—160°, die allmählig etwas spitzer wird. In dieser Stellung wird das Bein ziemlich unbeweglich gehalten; active Bewegungen werden entweder ganz gemieden oder nur in beschränkten Graden ausgeführt. Versuchen passiver Bewegung setzt Patient meist einen starken Muskelwiderstand entgegen; aber auch in Narkose zeigt sich die Beweglichkeit stark eingeschränkt, eine Folge der intraarticulären Verwachsungen und Schrumpfungen der Kapsel. — Zur Flexion gesellt sich gewöhnlich eine ihrem Grade nach wechselnde Abduction und Aussenrotation des Unterschenkels, also eine Valgusstellung hinzu. Man findet sie auch bei ganz reiner Synovialtuberculose. Nur ein sehr rasches Entstehen oder besonders hoher Grad der Valgusstellung lässt daher den Schluss auf Zerstörung der knöchernen Gelenkenden selbst zu. Längerer Bestand dieser Contractur führt freilich secundär regelmässig zu einer Usur der dauernd stärker belasteten Stellen der Condylen des Femur und der Tibia, also namentlich ihrer äusseren hinteren Abschnitte. — Weit seltener ist eine Varusstellung; in höherem Grade deutet sie stets auf eine Destruction eines oder beider inneren Gelenkknorren. — Auf die andersartigen Contracturstellungen, das seltene Genu recurvatum, die häufige Subluxation des Unterschenkels nach hinten, komme ich als nicht zum eigentlichen Bilde der Kniegelenkstuberculose gehörig, sondern als Folgezustand theils der Krankheit, theils der Behandlung erst weiter unten zu sprechen.

Trotz vorhandener Contractur, und obwohl diese pathologische Stellung bis zu einem gewissen Grade vom Patienten selbst, wenn auch unbewusst, behufs Erleichterung der Beschwerden gewählt und krampfhaft festgehalten wird und somit einen Ausdruck der Schmerzhaftigkeit des Gelenkes darstellt, vermögen die Patienten doch vielfach das kranke Bein lange Zeit hindurch zu gebrauchen; ja es ist sogar die Valgusstellung zum Theil als directe Folgeerscheinung der Belastung des im Kniegelenk leicht gebeugten Beines aufzufassen. Freilich verhalten sich die Kranken äusserst verschieden. Die einen schonen das Glied schon

bald nach Beginn der Erkrankung, suchen früh Bettruhe auf oder entlasten das kranke Knie beim Gehen vollständig durch den Gebrauch von Krücken; die anderen hinken oft monate-, ja selbst jahrelang auf dem kranken Beine nur mit Unterstützung eines Stockes umher. Es handelt sich dabei nicht nur um verschiedene Willensenergie oder im zweiten Falle eine grössere Vernachlässigung des Leidens, sondern es ist thatsächlich die Schmerzhaftigkeit in den verschiedenen Fällen sehr verschieden.

Wie schon oben erwähnt, ist ein vollständiges Fehlen jeglichen Flüssigkeitsergusses in einem tuberculösen Kniegelenk selten: meist findet man auch bei dem Fungus eine bald geringere, bald grössere Menge etwas trüben, faserstoffreichen Exsudates; recht oft aber, in etwa der Hälfte der Fälle, ist dieser Erguss eitrig. Die Verkäsung und eitrige Einschmelzung erfolgt zunächst innerhalb der der Synovialis oder dem Knorpel auflagernden Granulationswulstung oder der ungenügend organisirten Fibrinauflagerung. Nun kann dieser Abscess durch die Bindegewebskapsel direct nach aussen durchbrechen und so zu einer pararticulären Abscessbildung führen, ohne dass das Gelenkinnere selbst Eiter enthält. Häufiger aber erfolgt der Durchbruch in die Gelenkhöhle, sei es in diese allein oder gleichzeitig nach aussen. War es vorher zu der oben beschriebenen Abscheidung der einzelnen Gelenkgebiete gegen einander gekommen, so kann sich auch die Gelenkeiterung auf einen solchen Abschnitt beschränken. Die eigentliche Ursache der Eiterung ist uns noch unbekannt, wenn wir von den Füllen anderweitiger Infection durch äussere Eingriffe, Punction mit unreinen Nadeln etc., absehen. Auch sind wir meist noch ausser Stande, die tuberculöse Gelenkeiterung, solange Fisteln oder pararticuläre Abscesse fehlen, sicher zu diagnosticiren. Andauerndes geringes Fieber macht sie indess beim Fehlen anderer Ursachen für dasselbe in hohem Maasse wahrscheinlich. Die Temperatur derartiger Kranker ist in der Regel des Morgens ganz normal oder nur wenig erhöht, schwankt indess des Abends zwischen  $38,0^{\circ}$  und  $38,5^{\circ}$ . Dabei leidet dann das Allgemeinbefinden, der Appetit schwindet, die Haut wird blass, die Kranken kommen, wenn auch langsam, sichtlich herunter. Nach Perforation des Abscesses nach aussen und Fistelbildung sehen wir zuweilen das Fieber schwinden, die Patienten sich erholen, das Leiden zum Stillstand kommen. Vielfach aber gesellt sich jetzt zur tuberculösen noch eine andersartige Infection hinzu; der Eiter zersetzt sich, stinkt, das Fieber wird continuirlich und hoch; zur tuberculösen treten die Zeichen der septischen localen und Allgemeininfection hinzu. Den Ort der Abscesse und Fisteln haben wir schon oben im pathologisch-anatomischen Abschnitt kennen gelernt.

c) Nicht zu verwechseln mit der erwähnten häufigen Eiterung im fungösen Gelenk ist der ziemlich seltene kalte tuberculöse Gelenkabscess. Die Affection ist am Kniegelenk seltener als am Hüftgelenk, betrifft vorzugsweise kleine, schon anderweitig tuberculös erkrankte Kinder, wird daher auch hie und da doppelseitig angetroffen. Die verhältnissmässig wenig geschwellte, massenhaft von miliaren Tuberkeln durchsetzte Synovialis ist mit einer abstreifbaren dicken, pyogenen Membran bedeckt und durch das sehr reichlich abgesonderte, dünneitrig Exsudat stark ausgedehnt. Die Form des Gelenkes ähnelt

er des Hydrops; wie diesem fehlt auch dem kalten Gelenkabscess die Neigung zur Kapselperforation und pararticulären Phlegmone. Die Differentialdiagnose kann daher gewisse Schwierigkeiten bieten, einmal Fieber fehlen kann; doch weisen meist schon das schlechte Allgemeinbefinden, die multiple Erkrankung, das Alter der Individuen, die in der Regel doch etwas stärkere Schwellung der Synovialis auf die eitrige Beschaffenheit des Exsudates hin; im zweifelhaften Fall läßt eine Probepunction die Sachlage auf.

Verlauf. In jedem Stadium kann die Kniegelenkstuberculose, von sehr grossen Knochenherden, besonders Sequestern abgesehen, noch spontan zur Ausheilung gelangen, freilich um so seltener, je mehr die Granulationswucherung zur Eiterung tendirt. Der tuberculöse seröse Hydrops und dann wieder die trockene, derbe, zur Schrumpfung neigende Form der Granulationstuberculose gewähren die meisten Aussichten auf Heilung, freilich auch nur binnen langer Zeit, 1—2—3 Jahren; sehr oft aber erstreckt sich die Krankheit über einen weit längeren Zeitraum und vielfach ist die Heilung selbst dann nur eine Scheinheilung; der geringste Anstoss reicht oft hin, neue Schmerzen im erkrankten Gelenk und ein Wiederaufflackern des alten Processes noch nach vielen Jahren zu verursachen. Dass diese Scheinheilungen gerade am Kniegelenk relativ häufig sind, erklärt sich leicht aus den früher beschriebenen pathologisch-anatomischen Verhältnissen, der Abgrenzung der einzelnen Gelenkgebiete gegen einander. — Aber auch die wirkliche Heilung ist nur sehr selten eine ideale, d. h. eine solche mit Erhaltung der Functionstüchtigkeit des Gelenkes. König beobachtete eine solche nur in etwas über 7 Procent der Fälle. Meist müssen wir zufrieden sein, wenn der tuberculöse Process als solcher völlig zur Ausheilung gelangt und der Patient ein zwar in der Beweglichkeit des Kniegelenkes beschränktes, vielleicht ganz steifes, aber doch tragfähiges und für die Arbeit brauchbares Bein erhält. Dass bei der granulirenden Form und selbst beim fibrinösen tuberculösen Hydrops die Beweglichkeit des Gelenkes infolge Schrumpfung der Granulationen und damit der Gelenkkapsel, wie infolge bindegewebiger oder selbst knöcherner Verwachsungen einzelner Theile der einander gegenüber stehenden Gelenkflächen leiden muss, ergibt sich aus der Schilderung der anatomischen Vorgänge von selbst.

Was die Gebrauchsfähigkeit des geheilten Gliedes aber oft mehr betrifft, als die theilweise oder völlige Steifheit, ist die häufige Contracturstellung. Es überwiegt an Häufigkeit die Flexionscontractur, sowohl nach spontanem Ablauf der Krankheit, wie nach conservativer Behandlung, wie nach jeder Art von Operation. Oft ist sie combinirt mit Valgusstellung. Von anderen Stellungsanomalien ist als häufigste während und im Gefolge der Kniegelenkstuberculose zu beobachten eine Rückwärtsverlagerung des Unterschenkels gegenüber dem Oberschenkel. In einem Theile dieser Fälle handelt es sich um wirkliche Subluxationen der Tibia nach hinten.

Schon durch eigene Schwere des Unterschenkels kann der Tibiakopf bei Zerstörung der Gelenkkapsel, insbesondere der Ligamenta cruciata, auf den Femurcondylen allmählig nach hinten gleiten, falls das im Kniegelenk gebeugte Bein auf einer Schiene bandagirt, aber in der Kniekehle nicht



Chirurgen schon aus dem Grunde kaum zu erwarten, weil eben Krankenmaterial der Einzelnen, wie die hygienischen Verhältnisse, der denen sie zu arbeiten haben, zu verschieden und deshalb die Ergebnisse, die die Aerzte mit den gleichen Verfahren erzielt haben, zu wechselnde sind. Im Allgemeinen lässt sich aber sagen, dass der durch Erfolge der Antisepsis gezeitigten Ära einer fast rein operativen Behandlung eine Periode gefolgt ist, in der man wieder mehr den konservativen Methoden huldigte, und dass heute sogar in nicht beschränkten Kreisen, man darf wohl sagen eine fast ultraconservative Stimmung vorherrscht.

Nur in einer Minderheit der Fälle kann von vornherein über das ausschlagende Verfahren ein Zweifel nicht obwalten, das sind jene Fälle, in denen das Alter der Patienten, ihr schlechtes Allgemeinbefinden, ein durch Mischinfection bedingtes Fieber, schwere Zerstörung des Gelenkes u. dergl. sogleich jeden Versuch einer konservativen Behandlung aussichtslos erscheinen und nur die Resection oder Amputation

Gliedes in Betracht kommen lassen. In den anderen Fällen — sie bilden die überwiegende Mehrheit — wird sich der eine Chirurg für diesen, der andere für jenen Weg entscheiden, je nach seiner persönlichen Erfahrung. In der Regel wird man die conservative Behandlung zunächst versuchen, im weiteren Verlaufe sich aber sehr oft doch noch zum operativen Eingreifen genöthigt sehen. Ehe wir aber auf die genauere Indicationsstellung eingehen, wird es zweckmässig sein, die einzelnen Methoden selbst und das, was mit ihnen zu erreichen möglich ist, näher kennen zu lernen.

Das wichtigste und wirksamste Mittel der konservativen Behandlung ist wohl die absolute Ruhigstellung des kranken Gelenkes in corrigirter, also im Kniegelenk gestreckter Stellung.

Man beginnt mit der Beseitigung einer etwa vorhandenen Flexions- oder Abductionscontractur. Ist diese nur gering, das Leiden relativ leicht, so pflegt die manuelle Geradrichtung meist unschwer in Narkose zu gelingen. Während die eine Hand das Femur dicht oberhalb des Kniegelenkes fixirt, umgreift die andere das obere Ende des Unterschenkels und zieht es — unter beständigem, eventuell durch einen Hilfen verstärktem peripherem Zug — nach vorn, lässt somit die Tibiaknienfläche über die Rolle des Femur um die Querachse des Gelenkes rotiren. Jede übermässige Gewaltanwendung ist dabei zu vermeiden; besonders hüte man sich, behufs Vermeidung der oben erwähnten, statischen Lageanomalien, den Unterschenkel bei der Streckung, dadurch dass man nur an seinem unteren Ende angreift, wesentlich als einen Hebelarm zu benutzen. Das erreichte Resultat fixirt man sogleich im Gypsverband. War die Streckung nicht sogleich vollständig gelungen, so wiederholt man das Redressement nach 2—3 Wochen ein zweites, eventuell auch noch ein drittes Mal.

In der Regel verdient aber in den Fällen, wo die Geradrichtung eines Beines Schwierigkeiten findet, der Stellungsausgleich durch permanente Extension vor der gewaltsamen Streckung den Vorzug. Sie führt bei einer Belastung bei Kindern von ca. 5—12 Pfund, bei Erwachsenen von ca. 10—18 Pfund in nicht zu alten Fällen durchschnittlich in 2—3 Wochen zum Ziele. Ein zurückbleibender Rest von Flexions- oder Abductionsstellung lässt sich nachher in Narkose meist



ohne Mühe und Gefahr beseitigen. Bezüglich der Technik des Extensionsverbandes sei auf das Capitel „Contracturen“ verwiesen.

Von manchen Seiten wird die permanente Extension nicht nur zur Geradrichtung, sondern auch zur Weiterbehandlung der Kniegelenkstuberculose empfohlen, indem sie auf die durch die Distraction der Gelenkenden bewirkte Entlastung besonderen Werth legen. Dass tatsächlich eine wirkliche Distraction sich durch dauernden Gewichtszug erzielen lässt, ist experimentell sichergestellt, desgleichen die dadurch herbeigeführte, auf stärkerer Spannung der Gelenkkapsel beruhende Erhöhung des intraarticulären Druckes. Indess kommt die durch Extension erreichbare Ruhigstellung des kranken Kniegelenkes doch nie der Immobilisirung durch einen circulären Gypsverband gleich: ihr Werth erscheint mir aber bei einmal corrigirter Stellung erheblich grösser als der der Distraction. Auch die grössere Einfachheit des Verfahrens, die Möglichkeit der ambulanten, insbesondere auch poliklinischen Behandlung lassen mich dem Gypsverbande den Vorzug geben.

Der Gypsverband wird nach Einwickelung des Beines mit einer Cambrik- oder Flanellbinde vom Fusse bis zur Inguinalbeuge angelegt. Er darf nirgends einschnüren oder einen rein örtlichen Druck ausüben, soll sich aber überall innig dem Gliede anschmiegen. Applicirt man ihn unmittelbar nach etwas forcirter Streckung des Kniegelenkes in Narkose, so lagert man das Bein für die nächsten 24 Stunden hoch; noch am selben Abend, spätestens aber am nächsten Morgen muss man den Verband kontrolliren. Zeigt eine nennenswerthe ödematöse Schwellung oder bläuliche Verfärbung der stets frei zu lassenden peripheren Theile des Fusses eine Circulationsstörung durch zu festes Anliegen des Gypsverbandes an, so muss der Verband abgenommen und eventuell nach leichter Polsterung des Gliedes mit Watte alsbald erneuert werden. Eine nur ganz geringfügige Schwellung verlangt diese sofortige Abnahme nicht: sie verschwindet in der Regel spontan binnen 24–48 Stunden und erfordert deshalb nur eine beständige Controlle. Fehlt jede Störung, so erneuert man den Verband erst nach weiteren 3–4, später sogar erst nach 6–8 Wochen, kann also die Kinder für die Zwischenzeit recht gut aus dem Krankenhaus nach Haus entlassen resp. sie poliklinisch behandeln, falls nur daheim für die durchaus nöthige allgemeine Pflege, Reinlichkeit, kräftige Kost, gute Luft hinreichend gesorgt ist. Im Anfang der Behandlung empfiehlt es sich in jedem Falle die Fusswurzel mit in den Verband zu nehmen. Späterhin darf man mit Rückgang der Erscheinungen, insbesondere der Neigung zur Contracturstellung das Fussgelenk frei lassen.

Will man den Patienten umhergehen lassen, so eignet sich dafür recht gut die Bruns'sche Gehschiene, die man über den Gypsverband anlegt. Da sie ihren Stützpunkt am Sitzknorren findet, entlastet sie das kranke Knie vollständig; Sohle und Absatz des gesunden Beines müssen natürlich behufs Ausgleiches des Längenunterschiedes entsprechend erhöht werden. Den gleichen Zweck erreicht man nach dem Vorgange von Lorenz dadurch, dass man in den Gypsverband eine die Fusssohle steighügelartig umgebende Stahlschiene einfügt (Fig. 158).

In der Regel lasse ich die beiden Seitentheile dieser Schiene bis zum Becken hinaufführen und befestige auf ihrem oberen, etwas umgebogenen Ende einen dicken Gummiring, der sich fest gegen den Sitzknorren anlegt.

Die Schiene ähnelt dann der Thomas'schen Gehschiene, nur ist sie unbeweglich in den Gypsverband eingefügt; eine Belastung des Knies beim Gehen wird dadurch mit aller Sicherheit ausgeschlossen. Gewiss lässt sich auch durch die von manchen Orthopäden bevorzugten Schienenhülsenverbände Gutes erzielen. Ihr hoher Preis macht sie indess für die Armenbehandlung ungeeignet.

Die ambulatorische Behandlung ziehe ich nicht gleich im Anfang, sondern erst nach dem 2. oder 3. Verbands mit Nachlass der Schwellung und Schmerzhaftigkeit des Gelenkes in Anwendung. Der werthvolle Einfluss des Umhergehens der Patienten auf ihr Allgemeinbefinden wird vielfach überschätzt; für contraindicirt halte ich eine ambulante Behandlung jedenfalls, solange ein wenn auch nicht hohes Fieber auf Floridsein des tuberculösen Processes resp. mit hoher Wahrscheinlichkeit auf Eiterung im Gelenke hinweist.

Die Fixation mit Gypsverbänden setzt man fort, bis jede Schwellung und Schmerzhaftigkeit des Kniegelenkes geschwunden ist, und lässt zweckmässig auch dann noch monatelang beim Gehen einen abnehmbaren, das Fussgelenk freilassenden Stützapparat tragen: man kann ihn selbst bequem aus Gazebinden und Wasserglas herstellen. — Selbstverständlich leidet bei so langer Immobilisirung durch circuläre Verbände einmal die Beweglichkeit des kranken Kniegelenkes — es wird zunächst fast ganz steif —, andererseits die Musculatur des Beines. Man vermeide jedoch alle vorzeitigen Versuche, das anscheinend ausgeheilte Gelenk beweglich zu machen, überlasse dies lieber dem Gebrauch des Beines. War die Ausheilung wirklich zu Stande gekommen und ist die Wiederherstellung der Beweglichkeit in Rücksicht auf etwaige Verwachsungen im Gelenk überhaupt möglich, so sieht man namentlich bei jugendlichen Individuen oft zur eigenen Ueberraschung noch ein gutes Theil der Beweglichkeit zurückkehren, freilich nicht binnen Wochen, sondern Jahren. Vorzeitige, insbesondere gewaltsame Mobilisirung birgt stets die Gefahr, den tuberculösen Process wieder zu entfachen. Hingegen kann man die Musculatur von dem Zeitpunkte des Tragens abnehmbarer Apparate an gegen eine zu hochgradige Atrophie durch Massage bis zu einem gewissen Grade schützen.

Mit der Ruhigstellung des Gelenkes verbindet man zweckmässig Injectionen von Jodoformemulsion. Ist ihr günstiger Einfluss auf den tuberculösen Process auch nicht constant, so ist der Erfolg

Fig. 158.



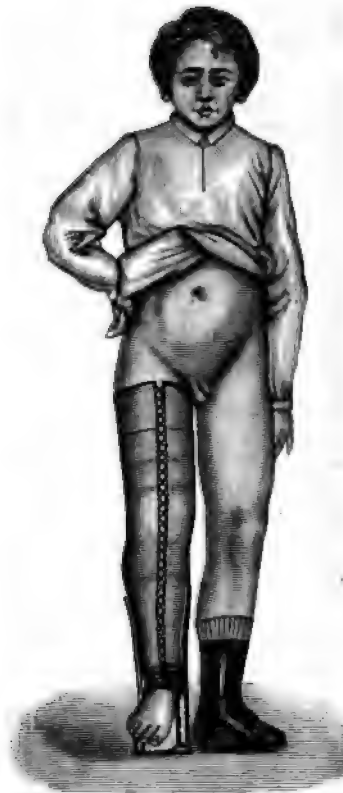

doch in manchen Fällen ein augenfälliger. Namentlich beim tuberculösen Hydrops sieht man das bisher so hartnäckige Exsudat manchmal verhältnissmässig rasch schwinden und den Process ausheilen. Aber auch beim typischen Fungus, ohne und mit Eiterung, wie bei pararticulären Abscessen lohnt es häufig, falls nicht besondere Umstände zu einem operativen Eingriff drängen, erst einen Versuch mit Jodoforminjectionen zu machen. Vielfach zeigt sich der günstige Einfluss, falls er überhaupt eintritt, schon nach der ersten Einspritzung; in zahlreichen Fällen sieht man ihn aber erst nach mehreren folgen, weshalb man diese Versuche nicht vorzeitig abbrechen soll. Freilich hat es meist keinen Zweck, sie fortzusetzen, wenn auch nach der 4. oder 5. Injection jede Besserung ausbleibt.

Die Einspritzung selbst ist zwar schmerzhaft, kann aber doch in der Regel ohne Narkose ausgeführt werden. Der Schmerz hält durchschnittlich einen Tag lang an, wird von manchem Kranken als sehr lebhaft geschildert. Auch sieht man öfter der Injection zunächst eine stärkere Exsudation, manchmal auch eine geringe Temperatursteigerung folgen, doch geht diese — war Infection vermieden — rasch zurück.

Zur Injection dient am bequemsten eine nicht zu dünne, durch Kochen sterilisirte Punctionsnadel. Man sticht sie von der Aussenseite des oberen Recessus her oder bei mehr circumscripter Schwellung dort, wo man den Krankheitsherd vermuthet, in das Gelenk ein, überzeugt sich, dass sich die Spitze der Nadel auch wirklich frei in der Gelenkhöhle bewegt, saugt den flüssigen Inhalt aus und injicirt dann je nach dem Alter der Patienten 5—10 ccm einer 10procentigen Emulsion von Jodoformglycerin oder Jodoformöl, wobei man durch Verschieben der Nadel nach verschiedenen Richtungen und nachfolgende geringe Bewegungen des Gelenkes dafür sorgt, dass das Jodoform sich über das ganze Gelenk vertheilt. Mehr als 10 ccm auf einmal einzuspritzen, rathe ich nicht, namentlich nicht bei der ersten Injection, ehe man weiss, wie der Patient auf die Einspritzung reagirt. Die Punctionsöffnung verschliesst man mit Jodoformcollodium. Man wiederholt die Einspritzungen immer in der gleichen Weise in Zwischenräumen von durchschnittlich 10—14 Tagen; dabei sieht man bei der folgenden Punction sehr oft dem entleerten Exsudate noch Reste von Jodoform von der vorhergegangenen Injection beigemischt. Eitriges Exsudat oder Abscessinhalt zeigt im Falle günstigen Einflusses des Jodoforms in der Regel schon bei der zweiten Punction ein verändertes Aussehen, eine mehr grünliche Farbe, mehr seröse Beschaffenheit. Legt man nach der Injection sogleich einen Gypsverband an, so muss man die Gelenkgegend wegen der zunächst folgenden Schwellung mit einer Watteschicht polstern.

An Stelle des Jodoforms hat König auch bei der Kniegelenkstuberculose oft mit Erfolg 5procentige Carbonsäurelösung als Injectionsflüssigkeit benutzt, nachdem er das Gelenk vorher mit 2procentiger Carbonsäurelösung ausgewaschen hatte. Er sah hiervon Erfolg in Fällen, in denen ihn das Jodoform im Stich gelassen hatte, freilich auch umgekehrt.

Ohne und in Verbindung mit Jodoformeinspritzungen ist in den letzten Jahren von verschiedenen Seiten die zunächst von Bier angegebene Stauungshyperämie empfohlen worden.

Man legt um den Oberschenkel eine Gummibinde derart, dass der venöse Blutrückfluss etwas gehemmt ist und lässt sie, je nachdem sie getragen wird, mehrere Stunden oder auch den ganzen Tag über liegen; des Nachts nimmt man sie ab. Die peripher von der Binde gelegenen Theile verfärben sich infolge der venösen Stase bald bläulich und schwellen öde-

matös an. Die meisten Patienten klagen im Anfange über Schmerzen in dem abgebundenen Gliede, manchmal sogar recht erheblich, auch wenn die Stauung nicht einmal besonders intensiv war; doch werden die Beschwerden bald erträglich. Ja, Mikulicz rühmt sogar als besonderen Vorzug der Stauungsbehandlung das rasche Nachlassen des Schmerzes in den vorher sehr empfindlichen Gelenken. Bestehende grössere Abscesse bilden Contraindicationen des Verfahrens. Sich während der Stauungsbehandlung bildende Abscesse soll man mit Punction und Jodoforminjection behandeln.

Die Erfolge der Methode sind jedenfalls sehr unsichere. Eclatanten Erfolgen stehen ebensolche Misserfolge resp. Verschlimmerungen gegenüber. Grössere Statistiken über den Werth der Methode liegen noch nicht vor; es müssen also erst noch weitere Erfahrungen abgewartet werden. Jedenfalls darf das Verfahren nur in Fällen zur Anwendung kommen, in denen beständige ärztliche Controlle gesichert ist.

Noch zu den conservativen Verfahren zu zählen sind die partiellen Operationen — Oeffnung von Abscessen, Spaltung von Fisteln, Blosslegen und Ausräumen extraarticulärer Knochenherde —, bei welchen die wesentlichen Gelenkbestandtheile unberührt bleiben und neben denen die erwähnten Mittel ihre Anwendung finden. Dank der Antisepsis brauchen wir die früher nicht ungefährliche breite Eröffnung kalter pararticulärer Abscesse nicht mehr zu fürchten. Wir nehmen sie vor, wenn die mehrfache Punction und Jodoforminjection im Stiche liess oder die Haut über dem Abscess bereits derart verdünnt ist, dass eine Fistelbildung an der Punctionsstelle unausbleiblich ist, oder falls bestehendes Fieber vornehmlich durch den kalten Abscess, nicht durch den tuberculösen Gelenkprocess selbst bedingt, letzterer vielmehr noch der Ausheilung bei conservativer Behandlung zugänglich erscheint. Nach breiter Oeffnung wird die die Innenwand der Abscesshöhle auskleidende Membran mit einem Tupfer oder — wenn nöthig — mit dem scharfen Löffel entfernt, die Höhle mit Jodoformgaze tamponirt, die Hautwunde entweder ganz offen gelassen oder — bei sehr grossen Abscessen — theilweise durch Naht geschlossen. Ein Theil der Abscesse heilt bei dieser Behandlung vollständig aus; in anderen Fällen bleibt eine Fistel verschieden lange Zeit bestehen.

Mit der Eröffnung der Abscesse verbindet man natürlich die Ausräumung extraarticulärer Knochenherde, falls sie die Ursache des Abscesses waren und im Grunde der Höhle entdeckt werden. Die in früheren Jahren gerade auf diese Operation, die Entfernung tuberculöser Knochenherde vor ihrem Durchbruch in das Gelenk gesetzten grossen Hoffnungen haben sich nur zum Theil erfüllt, weil eben in der Mehrzahl der Fälle das Gelenk zu der Zeit, wo die Patienten in unsere Behandlung treten oder es möglich ist, den Knochenherd zu diagnosticiren, bereits tuberculös ist, weil in anderen Fällen das Gelenk bei der Operation absichtlich oder unabsichtlich eröffnet wird und trotz aller Vorsicht die Tuberculose noch nachträglich auf die Synovialis übergreift. Immerhin bleibt das Verfahren an sich ein ideales und hat auch eine ganze Anzahl Erfolge aufzuweisen. Namentlich bei den Herden im Tibiakopf und manchen seitlich durchbrechenden in einem der Epicondylen des Femur gelingt es öfter, durch frühzeitige Entfernung des Herdes der Erkrankung des Gelenkes noch rechtzeitig vorzubeugen und Heilung mit völlig normaler Beweglichkeit zu erzielen.

Um diesen Erfolg zu erreichen, ist es freilich nothwendig, den Krankheitsherd durch breiten Schnitt dem Auge vollständig blosszulegen. Nachdem man unter seiner Kontrolle unter Blutleere alles sichtbare Kranke mit dem scharfen Löffel entfernt hat, thut man gut, von der stehen bleibenden Wandung, wo es angängig ist, zum Schlusse noch mit Hohlmeissel und Hammer überall eine dünne Schicht fortzuschlagen, um sicher im Gesunden zu sein. Eröffnet man bei der Operation das Gelenk, was auch bei grosser Vorsicht sich nicht immer vermeiden lässt, so hüte man sich nur, durch das Loch tuberculöse Massen in das Gelenk hineinzubringen. Ist die eröffnete Kapsel gesund, so kann man den Schlitz oft wieder mit feinem Catgut vernähen: erscheint sie an einer circumscripten Stelle erkrankt, so schliesst man die Excision dieser Parthie sogleich an. Nach der Operation tamponirt man mit Jodoformgaze und bandagirt das Bein auf eine Schiene oder applicirt über den aseptischen Verband einen Gypsverband.

Die letzterwähnten Operationen bilden bereits den Uebergang zu den Arthrektomien. Was erstere für isolirte tuberculöse Knochenherde, bezwecken letztere für die Erkrankung des Gelenkes selbst, die Excision alles kranken Gewebes, insbesondere der gesammten Synovialis, unter Schonung aller noch gesunden Theile. Man versprach sich von dieser Operation nicht nur eine rasche und sichere Ausheilung des tuberculösen Processes, nicht nur die Vermeidung des den typischen Resectionen anhaftenden schweren Nachtheiles der Verkürzung des Gliedes, man hoffte insbesondere auch die Wiederherstellung eines beweglichen Gelenkes. In dieser Hoffnung empfahl man die Arthrektomie daher als Operation der Wahl selbst in ganz frühem Stadium der Krankheit. Die Erfahrung hat leider nur einen kleinen Theil jener Erwartungen bestätigt. Bei aseptischem Vorgehen ist die Arthrektomie allerdings ohne nennenswerthe Lebensgefahr und gewährleistet bei gründlicher Entfernung alles Kranken auch eine ziemlich schnelle Heilung; aber nur ganz ausnahmsweise erzielt man ein in beschränktem Grade bewegliches Gelenk, und in diesen Fällen ist die Beweglichkeit meist mehr von Uebel, als von Nutzen, insofern sie die Entstehung der schon bei steifem Gelenk häufig folgenden Beugecontractur noch begünstigt und dem Gelenke oft die genügende Festigkeit raubt.

König hatte unter 150 Arthrektomirten, zum weitaus überwiegenden Theile Kindern, 3 infolge des Eingriffes verloren. Von 133 Ueberlebenden, von denen er später Nachricht erhielt, waren weitere 23 (17 Procent) gestorben, im Ganzen 27 ungeheilt geblieben. Von den 106 Geheilten waren 11 Kranke als schlecht gehend bezeichnet; die übrigen gingen gut. Steif gerade oder ganz leicht krumm heilten 76. 24mal waren die Glieder krumm, darunter 9mal sehr krumm. — Von 94 Geheilten waren 27 (fast 30 Procent) ohne Verkürzung; 40 hatten schwächere (bis  $3\frac{1}{2}$  cm), 20 etwas stärkere ( $3\frac{1}{2}$ — $6\frac{1}{2}$  cm), 7 sehr erhebliche Verkürzung (bis zu 20 cm).

Diese Erfahrungen, die mit denen anderer Chirurgen ziemlich übereinstimmen, haben zu einer wesentlichen Einschränkung der Indicationen der Arthrektomie geführt. Die eigentlichen Frühoperationen sind nahezu gänzlich verlassen worden. Wir schreiten zur Arthrektomie in Fällen, in denen die conservative Behandlung keine Aussicht bietet oder nach vergeblichem Versuche im Stiche gelassen hat, die Resection aber wegen zu befürchtender Wachstumsstörung umgangen werden

soll. — Die Ursache der so häufigen Verkrümmung arthrektomirter Glieder liegt wesentlich darin, dass meist keine knöcherne, sondern nur eine bindegewebige oder knorpelige Synostose zu Stande kommt in einer von vornherein meist ganz leicht gebeugten Stellung; die Belastung durch die Körperschwere lässt dann diesen zunächst ganz geringen Winkel immer spitzer werden, zumal der Streckapparat fehlt resp. functionsunfähig geworden ist. Wir verzichten deshalb bei der Arthrektomie, wie bei der Resection, besser von vornherein auf ein bewegliches Gelenk, fixiren Ober- und Unterschenkel nach der Operation sicher gegen einander in ganz gestreckter Stellung und sichern diese Stellung nach der Heilung noch lange durch Verbände oder Apparate.

Aus diesen Gründen erscheint mir auch die Eröffnung des Gelenkes mittelst Querschnittes vor der mittelst einer oder zweier Längsschnitte den Vorzug zu verdienen. Hauptzweck bleibt die Entfernung alles Kranken. Der Querschnitt erlaubt aber einen weit besseren Zugang und schafft eine weit grössere Uebersichtlichkeit besonders über den hinteren Abschnitt des Gelenkes, als jeder Längsschnitt. Der dem letzteren nachgerühmte Vortheil, den Streckapparat intact zu lassen, erscheint im Vergleich hierzu von untergeordneter Bedeutung, da er sich durch exacte Naht wieder vollkommen vereinigen lässt, ja belanglos, sowie man von Anfang an knöcherne Ankylose erstrebte.

Die Operation wird nach Beseitigung oder Minderung einer etwa bestehenden stärkeren Beugecontractur durch mehrtägigen Extensionsverband unter Blutleere ausgeführt. Das Gelenk wird durch einen von einem zum andern Epicondylus des Femur reichenden Schnitt eröffnet, welcher entweder rein quer verlaufend nach Volkmann die Patella quer durchtrennt oder nach oben bogenförmig durch die Quadricepssehne oder nach unten convex durch das Ligamentum patellae geführt wird. Während ein Assistent mit scharfen Haken die bedeckenden Weichtheile zurückzieht und damit die Gelenkkapsel evertirt, präparirt man sie zunächst nach unten zu vom freien Wundrande mit langen Messerzügen oder scharfen Scheeren-schlägen im Zusammenhang bis zu den Menisken hin ab. Darauf löst man in gleicher Weise den oberen Recessus als Ganzes vom Oberschenkel ab; um die Weichtheile gut umklappen zu können, bedarf es hier oft zweier seitlicher Einschnitte in die derbe Fascia lata 3—4 cm vom Rande der Kniescheibe entfernt. Nun löst man die Seitenbänder von ihren Ansatzstellen am Knochen los oder schneidet sie quer durch, durchtrennt die Kreuzbänder, wobei die Schneide des Messers stets nach der Knochenfläche der Fossa intercondylica gewandt sein soll, und gewinnt so freien Zugang, um auch die hinteren Kapselabschnitte völlig unter Leitung des Auges exstirpiren zu können. Jetzt geht es an die Revision der knöchernen Gelenkenden. Von tuberculösem Pannus überzogene oder von Granulationsmasse bedeckte Knorpelabschnitte werden flach mit dem Resectionsmesser abgetragen, losgelöste, unterminirte Knorpelstücke ganz fortgenommen; Sequester werden entfernt; cariöse Parthien oder tief in den Knochen dringende Granulationsherde rücksichtslos bis in das Gesunde mit dem scharfen Löffel ausgeschabt. Dabei dringt man häufig nicht nur bis zur knorpeligen Epiphysenlinie vor, sondern ist genöthigt, sie da, wo sie krank, von Granulationen angenagt ist, gleichfalls auszuschaben, eventuell durch ihre ganze Dicke hindurch.

Einer besonderen Blutstillung bedarf es meist nicht; sind offene Gefässlumina von Zweigen der Gelenkarterien sichtbar, so werden sie natürlich durch Ligatur geschlossen. Ist alles Kranke entfernt, so pflege ich nach dem Vorgange v. Bergmann's die ganze Wundhöhle bis in alle Buchten hin-



ein zunächst nur mit Jodoformgaze zu tamponiren und die Wunde erst nach ca. 3–4 Tagen — dann meist ohne Drainage — durch Naht zu schliessen. Bis dahin sorgt ein Mooskissen — Blechschienenverband für genügende Ruhigstellung. Nach der secundären Naht und exacter Aufeinanderstellung der Gelenkflächen wird das Bein in völlig gestreckter Stellung durch eine über den aseptischen Verband angelegte Gypshantfschiene oder einen circulären Gypsverband, der vom Mittelfuss bis zur Inguinalbeuge reicht, immobilisirt. Bei fieberlosem Verlauf bleibt dieser Verband ca. 3 Wochen lang liegen.

Etwaige paraarticuläre Abscesse werden durch Längsschnitte in ganzer Länge eröffnet, ausgeschabt und tamponirt. Dabei ist Vorsicht wegen der Nachbarschaft der grossen Gefässe und Nerven geboten.

War hochgradiges Genu valgum vorhanden, so ist zuweilen behufs Gradrichtung des Beines nach der Arthrektomie die Fortnahme eines Stücks der Gelenkoberfläche des inneren Femurcondyls, eventuell bis zur Epiphysenlinie erforderlich.

Wer den Streckapparat durchaus schonen will, bedient sich zur Arthrektomie am besten des von König angegebenen doppelseitigen Längsschnittes, welcher, zu beiden Seiten des Ansatzes des Ligamentum patellae an der Tibia beginnend, nach hinten convex vor dem vorderen Rande der Seitenbänder in die Höhe läuft und am oberen Ende des oberen Recessus zu beiden Seiten der Sehne des Quadriceps endet, so den Kapselsack beiderseits halbkreisförmig umziehend.

Darf man die Arthrektomie als eine rein conservative Operationsmethode bezeichnen, so kann die Resection des Kniegelenkes kaum noch vollen Anspruch auf diesen Namen erheben, da sie neben krankem Gewebe auch gesunde Theile fortnimmt. Ihr Ziel ist völlige Beseitigung des tuberculösen Herdes und breite knöcherne Verwachsung der Sägeflächen der Resectionsstümpfe bei gestreckter oder doch fast ganz gestreckter Stellung des Beines. Sie verzichtet von vornherein auf jeden Versuch, ein bewegliches Gelenk zu erhalten. Der Vortheil vor der Arthrektomie, dass sicherer alles kranke Gewebe radical entfernt, die knöcherne Ankylose erreicht wird und deshalb die Gefahr secundärer Beugecontractur ferner gerückt ist, wird freilich dadurch erkauft, dass durch den Sägeschnitt leicht die knorpelige Epiphysenlinie verletzt oder ganz mit entfernt wird. Die Resection des Kniegelenkes bedingt demnach bei jugendlichen Individuen die Gefahr schwerster Wachsthumstörungen und ist deshalb bei Kindern unter 15 Jahren von den meisten Chirurgen so gut wie ganz verlassen. Hingegen ist sie die typische Operation bei Kniegelenkstuberculose Erwachsener, sofern die rein conservativen Methoden im Stich lassen, die Amputation aber nicht angezeigt erscheint.

Die Resection ergab König bei 300 Fällen 75 (25 Procent) schlechte Resultate (während der Behandlung starben 29, nachträglich amputirt wurden 23, nicht geheilt 2, nicht heil starben später 21), 222 (75 Procent) gute Resultate (geheilt entlassen 188, später ausgeheilt 31, unbedeutende Fisteln blieben in 3 Fällen). Ein Entlassungsbefund fehlte 3mal. — Die Prognose verschlechtert sich mit zunehmendem Alter.

Bei der Resection verdient der Streckapparat des Knies zu Gunsten der möglichst sicheren Entfernung alles Krankes noch weniger Schonung als bei der Arthrektomie und kann daher zu ihrer Ausführung nur einer der drei oben erwähnten Querschnitte empfohlen werden. Ist die Patella krank, so wird sie fortgenommen; ist sie gesund, so kann man

sie erhalten; sie trägt dann durch ihre Verwachsung mit den Resectionsstümpfen zur Sicherung der knöchernen Ankylose bei.

Nach breiter Eröffnung des Gelenkes und Ablösung oder Durchschneidung der Seitenligamente exstirpiert man in gleicher Weise und mit gleicher Sorgfalt, wie bei der Arthrektomie die vorderen unteren und oberen Theile der Synovialis, umschneidet mit einem Resectionsmesser die Condylen des Femur und der Tibia und sägt sie quer zur Längsachse der Schaftknochen ungefähr parallel und nicht zu fern ihrer Gelenkfläche ab. Beabsichtigt man eine, freilich stets nur ganz leichte Beugstellung von ca. 175°, so führt man den Sägeschnitt so, dass die abgesägte Knochenplatte hinten etwas dicker als vorn ist. Ist einer der Condylen besonders tief zerstört, so durchsägt man den Knochen schräg zur Schaftachse, indem man von dem kranken Gelenkknorren etwas mehr fortnimmt, muss dann aber darauf achten, dass man vom gegenüberstehenden Condylus entsprechend weniger wegnimmt; anderenfalls bekäme man eine Valgus- oder Varusstellung. Darauf exstirpiert man den jetzt sehr gut zugängigen hinteren Theil der Synovialkapsel, controllirt nochmals die Sägeflächen, schabt eventuell auf ihnen sichtbare kranke Herde energisch bis ins Gesunde mit scharfem Löffel oder Hohlmeissel aus, adaptirt die Sägeflächen, legt von beiden Wundwinkeln aus zwei kurze Drainröhren hinter die Resectionsstümpfe, zu beiden Seiten der Quadricepssehne von besonderen Einschnitten aus zwei etwas längere in die vordere Wundhöhle und schliesst die Weichtheilwunde durch tiefe, den durchschnittenen Streckapparat mitfassende und oberflächliche Nähte. Einer besonderen Fixation der Sägeflächen auf einander durch Knochennaht oder Nagelung bedarf es bei querer Durchsägung nicht; der Unterschenkel stützt sich, während das Bein vertical erhoben wird, durch seine eigene Schwere gegen die Sägefläche der Femurcondylen. In dieser Stellung applicirt man den vom Fussgelenk bis über die Mitte des Oberschenkels reichenden aseptischen Verband, entfernt jetzt erst die die Blutleere besorgende Gummibinde und fixirt nun das Bein durch einen circulären Gypsverband, oder Gyps- oder Filzschiene, am wenigsten sicher nur auf einer Blechrinne. Der Verband wird behufs Verhütung stärkerer Nachblutung etwas comprimirend angelegt und das Bein für ca. 24 Stunden fast vertical elevirt; blutet es je etwas durch, so bindet man Gazecompressen und Watte darüber. Bei fieberlosem, aseptischem Verlaufe kann der erste Verband ca. 3 Wochen liegen bleiben.

Die der Resection des Kniegelenkes beim Erwachsenen folgende Verkürzung entspricht der Dicke der resecirten Knochenplatten, beträgt demnach durchschnittlich nur ca. 4—6 cm. War das Wachstum indess noch nicht beendet, so erreicht die definitiv zurückbleibende Verkürzung höhere Grade, zuweilen bis zu 20 cm. — Auch schützt selbst die Resektion nicht sicher vor nachträglicher Flexionscontractur. Bei knöcherner Ankylose ist sie freilich selten; vielfach kommt es aber nur zur knorpeligen oder bindegewebigen Synostose, zu ersterer namentlich bei jüngeren Individuen, wenn Knorpel in der Sägefläche erhalten blieb, zu letzterer besonders, wenn der Sägeschnitt noch durch krankes Gewebe ging und dieses nun tief aus dem Knochen ausgeisseilt oder geschabt werden musste, oder die Heilung nicht primär, sondern mit Eiterung erfolgte resp. neue Fisteln aufbrachen. —

Ueberblicken wir zum Schlusse nochmals die aus Vorstehendem sich ergebenden Indicationen für das zu wählende therapeutische Verfahren, so möchte ich folgende allgemeine Leitsätze aufstellen: Die Wahl hängt ab vom Alter des Patienten, seinem Allgemeinbefinden.



seiner socialen Stellung, der Dauer der Erkrankung, dem Grade der durch diese bedingten Zerstörung des Gelenkes. Je jünger die Kranken sind, je besser ihr allgemeiner Kraft- und Ernährungszustand, je günstiger die äusseren Verhältnisse, je frischer und je weniger weit vorgeschritten der ganze Krankheitsprocess ist, um so mehr werden wir die conservative Behandlung, also besonders die Immobilisirung im Gypsverband nach Correction der Stellung in Verbindung mit Jodoformglycerinjectionen versuchen, um so länger auch diese Versuche fortsetzen, im umgekehrten Falle uns um so eher zur Operation entschliessen. — Insbesondere eignen sich also der Hydrops und die trockene derbe Granulationstuberculose ohne Abscess- und Fistelbildung bei jüngeren, sonst gesunden Personen für eine rein conservative Behandlung. Rein extracapsuläre tuberculöse Herde, sofern sie rechtzeitig diagnosticirt sind, fordern zur frühen Entfernung durch Operation auf. Bei tuberculöser Gelenkeiterung oder Fistelbildung, namentlich bei dauerndem, wenn auch nicht hochgradigem Fieber dehne man die conservative Behandlung nicht zu lang aus, schreite lieber früh zur Operation und zwar bei Kindern zur Arthrektomie, bei Erwachsenen zur Resection, desgleichen bei erheblicher Abductions- und auch Flexionscontractur, falls sich durch Extension oder Redressement in Narkose keine genügende Correction der Stellung erzielen lässt.

Ist aber das Allgemeinbefinden schon sehr geschwächt, bestehen multiple Krankheitsherde, insbesondere schon vorgeschrittene Phthise oder schwere amyloide Degeneration, handelt es sich um schon alte Leute oder ist die Zerstörung des Kniegelenkes eine zu hochgradige, handelt es sich besonders bei der progressiv infiltrirenden Form der Tuberculose schon um gleichzeitige Erkrankung der Diaphyse, dann reicht selbst die Resection nicht aus, sondern tritt auch heut noch die Amputation als einziges lebensrettendes Mittel in ihre Rechte; ihre Ausführung darf unter solchen Umständen nicht unnöthig lang aufgeschoben werden.

#### Literatur.

Die Literatur findet sich bei **Fedor Krouse**, *Die Tuberculose der Knochen und Gelenke*, *Deutsche Chirurgie*, Lief. 28 a. — Ferner sei genannt: **König**, *Die Tuberculose der Knochen und Gelenke*, Berlin 1884. — **Ders.**, *Die specielle Tuberculose der Knochen und Gelenke*. 1. Kniegelenk. Berlin 1896.

#### Capitel 3.

##### Erkrankung des Kniegelenkes bei Hämophilie.

Das klinische Bild der auf Hämophilie beruhenden Kniegelenkleiden ähnelt in hohem Maasse dem der Tuberculose und verdient gerade wegen dieser Aehnlichkeit und der sich daraus ergebenden diagnostischen Schwierigkeiten trotz seiner Seltenheit gekannt zu sein.

Nach einem geringfügigen Trauma oder ganz spontan, plötzlich über Nacht kommt es ohne Schmerzen, ohne Fieber, ohne weitere Functionsstörung zu einem mehr oder minder grossen Flüssigkeitserguss in das Gelenk mit seinem früher geschilderten Symptomenbilde, der charakteristischen Vorwölbung des oberen Recessus, der Fluctuation, dem Tanzen des Patella. Dies ist das erste Stadium des Hämarthros. Dass die Flüssigkeit Blut ist, kann man höchstens ahnen, wenn man weiss, dass Patient ein Bluter ist oder aus einer Bluterfamilie stammt.

Nach einigen Tagen auftretende blaue Flecke der bedeckenden Haut erleichtern manchmal die Diagnose. Es erkranken bald nur ein, bald mehrere Gelenke gleichzeitig oder nach einander.

Der Bluterguss kann sich — namentlich bei hinreichender Schonung des Gelenkes — wie bei jedem anderen Hämarthros völlig resorbieren, ohne Schaden zu hinterlassen. Oft aber, namentlich bei wiederholter Blutung, kommt es zu weiteren Störungen. Das aus dem Blut ausfallende Fibrin schlägt sich auf die Synovialis und Gelenkknorpel nieder und zwar aus mechanischen Gründen an genau den gleichen Stellen, an welchen wir die Fibrinniederschläge bei der Kniegelenktuberculose finden, und organisirt sich; das ist das von König als zweites,

Fig. 159.



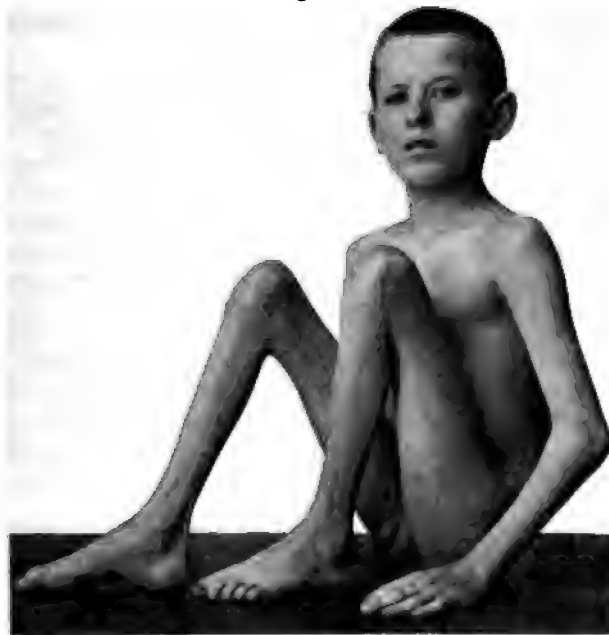

Blutergelenke mit spitzwinkliger Contractur beider Kniegelenke. (Beobachtung aus der v. Bruns'schen Klinik.)

als das der Panarthrititis beschriebene Stadium. Die Eröffnung des Gelenks entleert nicht mehr reines Blut, sondern blutiges Serum, und zeigt die Synovialzotten stark gewuchert, den Gelenkknorpel bräunlich oder schiefrig grau verfärbt, seines normalen Glanzes beraubt und unter dem Fibrin zerfasert und defect; seine Oberfläche sieht aus, wie angenagt, lässt zahlreiche kleinste und grössere Grübchen sehen; an einzelnen Stellen ist der Knorpel ganz durchfressen, so dass der Knochen bloss liegt. Die weiterschreitende Organisation der Fibrinniederschläge führt zur Bildung jungen Bindegewebes und durch Schrumpfung desselben, sowie partielle Verwachsungen der Gelenkflächen wie Kapselabschnitte zur theilweisen bleibenden Bewegungsbeschränkung des Gelenkes. Aus ihm folgt dann das dritte Stadium der Contractur und Gelenkdeformation mit Flexions- und Valgusstellung (Fig. 159).



Selbst der erfahrene Chirurg kann glauben, es während des ersten Stadium mit einem tuberculösen, fibrinösen Hydrops oder während des zweiten mit einem typischen Fungus zu thun zu haben. So sind denn auch früher die Blutergelenkerkrankungen bald als Gicht oder als rheumatische Gelenkaffection, bald als Tumor albus angesehen und beschrieben worden, selbst wenn man wusste, dass Patient ein Bluter war. Hinleiten kann auf die Diagnose ausser dieser Kenntniss das meist jugendliche Alter und blasse Aussehen der Kranken, der schnelle Eintritt des Ergusses in das Gelenk ohne oder nach nur geringfügigem Anlass, die anfangs sehr geringen Beschwerden, das gleichzeitige oder relativ kurz nach einander einsetzende Befallenwerden mehrerer Gelenke, das Auftreten von Sugillationen unter der Haut, der Umstand, dass die früher befallenen Gelenke binnen relativ kurzer Zeit, wenn auch mit Bewegungsbeschränkung, zur Ausheilung gelangten, ohne dass es zur Eiterung oder Fistelbildung kam.

Die Prognose des Leidens ist, abgesehen davon, dass wir kein Heilmittel gegen die Hämophilie kennen und deshalb Recidiven vorzubeugen ausser Stande sind, auch deshalb wenig günstig, weil es im Laufe der Jahre infolge wiederholter Blutung zur theilweisen oder selbst völligen Versteifung und Contractur der Gelenke kommt.

Die Therapie besteht im Frühstadium in Ruhigstellung des befallenen Gelenkes mit leichter Compression; vor stärkerer Massage oder forcirten Bewegungen ist zu warnen. Später kann man durch Streckung der flectirten Gelenke, Unterstützung durch Gypsverbände oder Apparate den Zustand der Kranken bessern. Von Operationen kommt ausschliesslich höchstens die Punction des Gelenkes und Auswaschung mit Carbolsäure in Betracht; sie befördert oft die Resorption. Incisionen oder irgend welche anderen blutigen Eingriffe sind wegen der drohenden Gefahr der sofortigen oder binnen wenigen Tagen eintretenden Verblutung streng zu meiden.

#### Literatur.

Siehe bei *Schuchardt*, *Deutsche Chir.* Lief. 28.

#### Capitel 4.

#### Syphilis des Kniegelenkes.

Die Syphilis befällt von allen Gelenken das Kniegelenk am häufigsten. Während des secundären Stadium erzeugt sie ein- oder beiderseitig oder auch in mehreren Gelenken gleichzeitig seröse Ergüsse. Diese acuten Synovitiden unterscheiden sich in nichts von denen, die wir auch bei anderen Infectiouskrankheiten auftreten sehen und schon besprochen haben. Eiterung scheint sehr selten zu sein. Die Ergüsse verschwinden bei Behandlung des Grundleidens und Ruhigstellung des befallenen Gelenkes durch leicht comprimirende Verbände.

Im tertiären Stadium ist die Gelenksyphilis charakterisirt durch eine Chondroarthritis (Rasch). Wenigstens ist es fraglich, ob eine rein syphilitische Synovitis vorkommt.

An Präparaten findet man den Gelenkknorpel zerfasert, ulcerirt oder von strahligen, meist deprimirten, gewöhnlich in der Mitte der Condylen

oder der Patella, seltener am Rande sitzenden Narben durchzogen (Virchow), wohl den Resten ausgeheilter gummöser Infiltrate. Der darunter gelegene Knochen kann gesund oder krank sein. Die Synovialis ist bald diffus, bald herdwiese knotig verdickt. Es bilden die gummösen Einlagerungen der Synovialis plattovale oder rundliche, elastisch weiche, speckige oder blassröthliche Massen, welche im Centrum weissgrau verfärbt und verkäst oder verkreidet erscheinen, in der Peripherie fibrös derb, selbst knorpelhart bleiben. Die Synovialzotten sind stark gewuchert. Sehr oft sind die knöchernen Gelenkenden durch periostale oder — seltener — in der Spongiosa selbst sitzende Gummata mit erkrankt; diese können erweichen und ins Gelenk durchbrechen. Der Flüssigkeitserguss im Gelenk ist trüb serös, sehr selten — nur bei Durchbruch vereiterter Gummiknoten — eitrig.

Nur ausnahmsweise tritt die Gelenksyphilis acut oder subacut auf; in der Regel entwickelt sie sich chronisch, analog der Gelenktuberculose, der sie auch sonst in ihrem klinischen Bilde sehr ähnelt. Sie gleicht ihr in der Form der Gelenkschwellung, dem Gelenkerguss, der Kapselgeschwulst, der Neigung zur Contracturstellung, insbesondere der häufigen Valgusstellung. Was sie von ihr unterscheidet, ist ausser der Seltenheit der Vereiterung die oft auffällige Prallheit der Schwellung, die im Verhältniss zu dieser und der hochgradigen Schmerzhaftigkeit zuweilen auffallend geringe Functionsstörung. Die Schmerzen exacerbiren häufig namentlich des Nachts. — Die Diagnose wird erleichtert durch die Kenntniss vorausgegangener syphilitischer Infection oder bestehender anderweiter Zeichen derselben, den der Palpation oft zugängigen Nachweis von Gummigeschwülsten in der Kniegelenkkapsel oder in den knöchernen Gelenkenden von Femur oder Tibia, einen sonst gesunden, nicht tuberculösen Habitus, das Fehlen tuberculöser, erblicher Belastung. Im zweifelhaften Falle entscheidet der Erfolg der Behandlung, indem eine energische Jodkalikur bei Ruhigstellung und leichter Compression des Kniegelenkes in der Regel rasche Heilung herbeiführt.

Ziemlich häufig und zwar meist doppelseitig erkrankt das Kniegelenk bei hereditärer Syphilis. Ein doppelseitig rasch auftretender Kniegelenkerguss bei kleinen Kindern muss den Verdacht stets auf Syphilis lenken. Robinson unterscheidet: 1. die spezifische Epiphysitis mit oder ohne spontane Epiphysenlösung; 2. symmetrische Ergüsse, gewöhnlich im 8.—15. Lebensjahre schnell und schmerzlos auftretend; 3. Osteitis: a) mit einfachem Erguss, b) mit gummöser Infiltration der Synovialmembran und Erguss; 4. die primäre gummöse Synovitis.

Weit häufiger, als bei der erworbenen kommt es bei der hereditären Form der Syphilis zur Vereiterung des Gelenkes. Von anderen Zeichen der Allgemeininfection ist als häufige Complication die freilich zuweilen erst nach dem Gelenkleiden auftretende interstitielle Keratitis zu nennen.

Die Behandlung besteht auch bei der hereditären Gelenksyphilis neben zweckmässiger Ernährung, sorgfältiger Hautpflege, in einer antiluetischen Kur, innerlich Calomel in kleinen Dosen oder nach Bosse noch vortheilhafter Jodkali. Güterbock empfahl bei kleinen Kindern besonders Sublimatbäder (0,5 Sublimat auf ein Bad). Eine passende örtliche Behandlung muss die allgemeine unterstützen.

#### Literatur.

Siehe bei *Schwachardt*, *Deutsche Chir.* Lief. 28.



## Capitel 5.

**Chronischer Rheumatismus des Kniegelenkes.**

Früher ausschliesslich zur Domäne des inneren Klinikers gehörig, hat der chronische Gelenkrheumatismus speciell am Kniegelenk in den letzten Jahren auch mehr die Beachtung des Chirurgen gefunden und wiederholt zu chirurgischen Eingriffen Anlass gegeben. Ist die chronisch-rheumatische Gonitis meist auch nur eine Theilerscheinung eines zahlreichen Gelenke oder Gelenke und Muskeln befallenden Allgemeinleidens, so kommt sie doch auch für sich allein nicht selten zur Beobachtung; wenigstens sind wir ausser Stande, gewisse Fälle isolirter Gonarthritis anders als rheumatische zu erklären.

Ob der chronische Gelenkrheumatismus stets aus dem acuten hervorgehe, resp. durch die gleichen Krankheitsursachen erzeugt werde, steht noch dahin.

Schüller glaubt in eigenartigen, plumpen, in mancher Beziehung dem *Bacillus prodigiosus* ähnlichen Stäbchen, die er aus der Synovialis und den hypertrophischen Zotten entzündeter Gelenke züchtete, die eigentlichen Krankheitserreger des chronischen Gelenkrheumatismus gefunden zu haben. Bannatyne und Wohlmann bestätigen seine Befunde; doch bedarf es zur Entscheidung der Frage, ob diesen Bacillen thatsächlich die ihnen von Schüller beigelegte ursächliche Bedeutung zukommt, noch weiterer Untersuchungen.

Alle sogenannten Erkältungsursachen, feuchte Wohnungen, ungünstige nasskalte Witterung etc. begünstigen die Entstehung des Leidens. Kommt es auch vorzugsweise in der ärmeren, solchen ungünstigen Einflüssen mehr ausgesetzten Bevölkerung vor, so sind doch auch die wohlhabendsten Kreise nicht von ihm verschont.

Die anatomischen Veränderungen sind manchmal recht geringfügig; bei längerem oder mehrfach recidivirendem Leiden kommt es indess regelmässig zu einer gewissen Wucherung der Gelenkzotten mit Bindegewebsneubildung und -schrumpfung in ihnen, wie in der Kapsel selbst, zur Aufaserung und theilweisen Usur des Gelenkknorpels, zu Verwachsungen zwischen Kapselfalten unter sich und mit den Gelenkenden oder schliesslich zwischen den Gelenkflächen selbst. Der Flüssigkeitserguss in die Gelenkhöhle ist meist gering, fehlt manchmal ganz, so besonders, wenn es später zur fibrösen Synostose gekommen ist. In anderen Fällen ist er etwas reichlicher, bald rein serös, bald viele Fibrinflocken enthaltend.

Den anatomischen Veränderungen entspricht der objective Befund. Im Anfang fehlt ein solcher und zwar lange Zeit oft ganz. Die Kranken klagen über reissende, an Intensität wechselnde Schmerzen in dem kranken Knie, ohne dass dasselbe geschwollen oder besonders druckempfindlich oder auch nur in der Ausdehnung der passiven Bewegungen sehr eingeschränkt wäre; ausgiebige active Bewegungen werden zwar meist gemieden. Später erleiden auch die passiven Bewegungen eine gewisse Einschränkung. Dabei fühlt die auf das Knie aufgelegte Hand oft ein deutliches, zuweilen selbst hörbares Reiben oder Knirschen, auf das meist schon der Patient selbst die Aufmerksamkeit lenkt. Ist nun auch ein gewisses Reiben gerade im Kniegelenk oft bei ganz gesunden Menschen zu finden, also an sich durchaus nicht pathognomonisch, so gewinnt dies Zeichen doch eine diagnostische Bedeutung, sowie es eine

gewisse Intensität überschreitet, eben nur in dem schmerzhaften, aber in keinem anderen Gelenke fühlbar ist und mit der Intensität der anderen Krankheitserscheinungen wechselt, derart, dass es zur Zeit der Besserung geringer wird oder völlig schwindet und umgekehrt. — Vorübergehend, namentlich nach längerem Gebrauche, schwillt das Gelenk an, und weist die Untersuchung dann in ihm einen mässigen Flüssigkeitserguss nach. Ein solcher besteht bald nur stundenweise, so dass das Knie des Abends geschwollen ist, des Morgens normale Form zeigt, oder tage- oder wochenlang, kann in vernachlässigten Fällen auch stationär werden. Bei vorgeschrittener Krankheit kommt es dann zur partiellen, doch oft hochgradigen Versteifung in mässiger Beugstellung.

Das Leiden ist, wie schon sein Name sagt, ein chronisches, meist schwer zu besiegendes. Es tritt gewöhnlich anfallsweise auf, indem Perioden der Verschlimmerung solchen folgen, in denen die Beschwerden gering sind oder sogar völliges subjectives Wohlbefinden besteht. Stets bleibt eine grosse Neigung zu Recidiven. Heilt auch eine Anzahl von Fällen vollständig aus, so ist bei sehr zahlreichen anderen doch ein wenn auch langsames, schubweises Fortschreiten bis zur schliesslichen Versteifung kaum aufzuhalten.

Therapeutisch kommen von inneren Mitteln die gleichen, wie beim acuten Gelenkrheumatismus vielfach in Anwendung, also in erster Linie die verschiedenen Salicylpräparate, dann Antipyrin, Piperacin, Jodkali, Arsenik etc., doch meist nur mit geringem oder ohne Erfolg. Mehr Vertrauen verdient die Behandlung mit Bädern, warmen Vollbädern, Dampfbädern, Moor- oder Schlamm-bädern, heissen Sandbädern. Eines grossen, nicht unverdienten Rufes erfreuen sich auch gerade beim chronischen Gelenkrheumatismus die natürlichen Thermen von Teplitz, Wildbad, Gastein, Wiesbaden, Baden-Baden, lassen aber auch oft genug im Stich. — Oertlich wendet man Priessnitz'sche Einwickelungen oder Moorumschläge, Jodpinselung, Ichthyoleinreibungen u. dergl. vielfach mit Vortheil an. In neuerer Zeit werden der localen Heissluftbehandlung besondere Erfolge nachgerühmt. — Von der Massage habe ich trotz mannigfacher Anpreisungen von anderer Seite einen günstigen Einfluss auf den entzündlichen Process selbst nicht beobachten können. Hingegen verdient sie mit Nachlass der Schmerzen bei Ablauf eines Anfalles neben vorsichtiger Heilgymnastik in Anwendung gezogen zu werden zur Beseitigung oder Verhütung drohender Versteifung des Gelenkes. Völlige Immobilisirung durch Gypsverbände ist nicht zu empfehlen. Wohl aber ist jeglicher anstrengende Gebrauch des kranken Beines zu widerrathen. Die manchmal im Anfang ja nur geringen Beschwerden verleiten arbeitsame Patienten gern hierzu; doch sind solche Versuche in der Regel sofort von einer Verschlimmerung gefolgt. Gerade in den Anfangsstadien, wo noch am ehesten Aussichten auf Heilung bestehen, halte man den Kranken streng zur grösstmöglichen Schonung des kranken Beines an und verbiete jedes Umhergehen. Vorsichtige Bewegungen des Knies während ruhiger Lage im Bett oder auf dem Sopha sind indess nicht nur gestattet, sondern zur Vermeidung von Versteifungen direct anzurathen.

#### Literatur.

Siehe bei *Schuchardt*, *Deutsche Chir.* Lief. 28.

## Capitel 6.

**Chronische deformirende Entzündung des Kniegelenkes.**

Es ist schwer, eine scharfe Grenze zwischen dem chronischen Gelenkrheumatismus und der chronisch deformirenden Gelenkentzündung zu ziehen. Immerhin halte ich es nach unseren heutigen Kenntnissen nicht für gerechtfertigt, beide als gleichbedeutende Leiden aufzufassen; die für die deformirende Gicht charakteristischen Knorpel- und Knochenwucherungen sind dem Rheumatismus nicht eigenthümlich.

Wir beobachten die Arthritis deformans am Kniegelenk recht häufig, sowohl bei polyarticulärer Erkrankung, wie in der monarticulären Form. Als ursächliche Momente für erstere gelten Erkältungseinflüsse, vorausgegangene Rheumatismen, ungünstige hygienische Verhältnisse; auch erbliche Belastung scheint eine Rolle zu spielen. Meist werden nur ältere Personen über dem 40.—50. Jahre, ausnahmsweise solche unter 30 Jahren, von ihr betroffen. — Die monarticuläre Form entwickelt sich namentlich nach Gelenktraumen, schweren Distorsionen, Abbruch eines oder beider Condylen des Femur oder der Tibia, Abreissung oder Zerquetschung eines Meniscus u. dergl. mehr.

Die anatomischen Veränderungen betreffen sämtliche Theile des Gelenkes. Die Gelenkzotten wuchern zu langen fadenförmigen oder dicken kolbigen oder baumförmig sich verästelnden, bald hoch-, bald blassrothen, bald weichen, bald derben, oft weit in die Gelenkhöhle vorragenden Gebilden aus; sie bestehen theils aus gefässhaltigem Bindegewebe, theils aus Fett; grössere derartige Fettwucherungen hat man als *Lipoma arborescens* wiederholt beschrieben. Vielfach trifft man in den gewucherten Zotten Knorpelkerne, die ihrerseits wieder verkalken oder verknöchern können. Die Gelenkkapsel selbst verdickt sich; in ihr kommt es häufig zu Verknöcherungen in Form dicker Platten von wechselnder Grösse.

Die hyaline Grundsubstanz des Gelenkknorpels zerfasert; die Knorpelkapseln fangen an zu wuchern und so entstehen, namentlich an den Rändern der Gelenkflächen der Condylen unregelmässige, die Kapsel vordrängende oder neben ihrem Ansatz über das normale Niveau vorquellende Knorpelgeschwülste, die theils knorplig bleiben, theils durch Einwachsen von Gefässen von der Spongiosa aus und Ablagerung von Kalksalzen sich in osteoides oder in Knochengewebe umwandeln. Gerade am Kniegelenk sind die Neubildungen von verknöcherten Knorpelgeschwülsten zuweilen ungewöhnlich gross. An den Gelenkflächen selbst schwindet der zerfaserte Gelenkknorpel stellenweise bis auf den Knochen und bilden sich an diesen — besonders an Tibia und Femur, weniger an der Patella — durch den Gebrauch des Gelenkes typische Schliffflächen. Infolge dieser Prozesse erscheinen die Gelenkflächen der Condylen verbreitert und ausgehöhlt. In dem unter dem Gelenkknorpel gelegenen Knochen trifft man oft auch Knorpelinseln, richtige hyaline Enchondrome, neben Cysten und kleineren compacten Bindegewebsherden.

Die Gelenkflüssigkeit ist meist nur wenig vermehrt, gelblich oder röthlich gefärbt, etwas trübe, reich an Fibrin. Durch Niederschlag von Fibrin, durch Abstossen gewuchelter Gelenkzotten, Abbrechen der beschriebenen Knorpel-Knochenwucherungen kommt es zur Bildung freier Gelenkkörper von der verschiedensten Grösse, Zahl und Form. Gerade an dem durch deformirende Gicht veränderten Kniegelenk trifft man oft eine ganz enorme Zahl derartiger sogenannter Gelenkmäuse an. Bei der traumatischen monarticulären Form findet man öfter auch grössere, durch

das Trauma abgebrochene Stücke der Gelenkenden frei in der Gelenkhöhle. Zuweilen steigert sich übrigens die Exsudation der Gelenkflüssigkeit zu einem wirklichen Hydrops.

Die Anfangssymptome der Arthritis deformans sind sehr unbestimmter Natur: die Patienten klagen über meist geringfügige, selten stärkere reissende, vom Knie aus entlang des ganzen Beines ausstrahlende Schmerzen, über schnell sich schon nach kurzen Märschen einstellende Ermüdung des Beines, zeitweise geringe Schwellung des Gelenkes. — Deutlicher wird das Bild erst, wenn die geschilderten pathologisch-anatomischen Veränderungen der Palpation zugänglich werden. Man fühlt dann zunächst im Gelenk ein bald weiches, bald sehr grobes Reiben, bald eine Art von Schneeballenknirschen, bald eine Crepitation, wie in einem mit Erbsen gefüllten Sacke. Vielfach gelingt es, etwas grössere freie Gelenkkörper zwischen die Finger zu bekommen und hin und her zu schieben. Später fühlt man deutlich die Knorpelwucherung am Rande der Condylen, man sieht die dadurch bedingte Formveränderung, constatirt auch durch Messung und Vergleich mit der gesunden Seite oft leicht eine Verbreiterung des unteren Gelenkendes des Femur oder des oberen der Tibia. Starke Deformirung bedingt auch Stellungsanomalien, bald ein ausgesprochenes Genu valgum, bald ein Genu varum. — Die völlige Streckfähigkeit des Kniees, wie das Extrem der Beugung gehen verloren. Immerhin bleibt die Excursionsweite der Bewegungen im Allgemeinen lange Zeit verhältnissmässig gross im Vergleich mit anderen chronischen Gelenkleiden, insbesondere der Tuberculose.

In der Regel empfinden die Patienten die Bewegungsstörung und die durch den Gebrauch des Beines verursachten Schmerzen des Morgens resp. überhaupt nach längerer Ruhe schlimmer, als im Laufe des Tages, nachdem das Knie wiederholt bewegt wurde. Längere Ruhe steigert die Steifigkeit; jede Ueberanstrengung erhöht die Beschwerden; mässige Bewegung wirkt hingegen günstig. Das subjective Schwächegefühl im kranken Beine erklärt sich durch die relativ früh eintretende Atrophie der Musculatur des Oberschenkels, insbesondere des Quadriceps. An dem atrophischen Beine treten später die unregelmässigen Verdickungen der Gelenkkörper um so deutlicher hervor. — Mit fortschreitender Erkrankung verliert das Bein seine Stützfähigkeit. Objectiv weist man dann ausser den schon genannten Veränderungen öfter eine gewisse Schlottrigkeit des Gelenkes, eine abnorme seitliche Beweglichkeit infolge Erschlaffung oder Zerstörung der Gelenkbänder nach. — Die Haut bleibt während des langen Leidens unverändert, nicht geröthet, frei verschieblich. Ebensowenig kommt es zu einer Eiterung im Gelenk. Auch fehlt Fieber vollkommen.

Der Verlauf des Leidens ist ein ausserordentlich chronischer, schubweise in Form anfallsweise auftretender Exacerbationen fortschreitender.

Die Therapie ist ihm gegenüber ziemlich machtlos. Innerlich hat man die verschiedensten Mittel — Jodpräparate, Arsen, Chinin, Eisen, Salicyl, Ichthyol etc. — meist erfolglos versucht. Warme Bäder, die beim chronischen Rheumatismus oft so vortheilhaft sind, werden bei der deformirenden Gelenkgicht meist schlecht vertragen; hingegen lindert eine leichte Kaltwasserbehandlung, Douchen, vorsichtige Massage

und Gymnastik oft die Beschwerden. Immobilisirung ist zu widerrathen, solange man überhaupt noch auf Beweglichkeit des Kniegelenkes rechnet. Später bei vorgeschrittenen Stadien machen sich indess Stützapparate, welche das in gestreckter Stellung stehende Knie unverrückt fixiren, aus Wasserglas, Gyps oder Lederhülsen fast unentbehrlich.

Es ist verständlich, dass man bei der ungünstigen Prognose des Leidens versucht hat, auf operativem Wege Heilung oder Besserung zu schaffen. Namentlich in den letzten Jahren haben sich diese Versuche, sowohl bei dem chronischen Gelenkrheumatismus, wie bei der Arthritis deformans, gemehrt. In frühen Stadien hat man zuweilen durch Auswaschen des Gelenks mit 2—3procentiger Carbolsäure oder Injection von Jodoformglycerin Besserung erzielt. Fühlt man starkes Reiben im Gelenk, so muss man sich zur Auswaschung eines ziemlich dicken Troicarts bedienen, um den im Exsudat schwimmenden freien Gelenkkörpern einen Ausweg zu schaffen. Bei einiger Grösse derselben reicht aber die Punction nicht aus. Dann verdient die Arthrotomie, die breite Eröffnung des Gelenkes mit dem Messer, in Anwendung gezogen zu werden, eventuell — bei starker Zottenentwicklung — auch die Arthrektomie, die partielle oder totale Excision der Gelenkkapsel und Abtragung störender Knorpel- oder Knochenwucherungen. Schüller, Müller, Frank, Weyprecht berichten einige gute Erfolge, theils Besserung, theils sogar völlige Heilung. Im Falle des Misserfolges oder schon weiter vorgeschrittener Erkrankung käme behufs Beseitigung der Schmerzen und wenigstens theilweiser Wiederherstellung der Function des Beines die Resection des Kniegelenkes in Betracht. Auch sie ist bereits mit Erfolg ausgeführt worden. Doch ist die Zahl der bisher bekannt gewordenen Fälle noch zu klein, um über den Werth dieser Behandlung schon jetzt ein definitives Urtheil abzugeben. Mehrfach liess die Verknöcherung des die Resectionsstümpfe vereinigenden Callus lange auf sich warten, blieb auch hie und da ganz aus. In ganz schlimmen Fällen deformirender Gelenkgicht kann man selbst der Amputation des Beines nicht entrathen.

#### Literatur.

Siehe bei Schuchardt, Deutsche Chir. Lief. 28.

### Capitel 7.

#### Freie Körper des Kniegelenkes.

Auf die Häufigkeit der freien Gelenkkörper im Kniegelenk bei Arthritis deformans wurde im vorhergehenden Capitel hingewiesen. Es handelt sich dabei um losgerissene oder losgebrochene Stücke der Knorpel-Knochenwucherungen vom Rande oder selbst der Mitte der knorpeligen Gelenkflächen oder hypertrophirte, oft einen Knorpel- oder Knochenkern enthaltende Synovialzotten, seltener um Kalk- oder Knochenplatten, die ursprünglich in der fibrösen Gelenkkapsel entstanden und unter Vorstülpung der Synovialis nach der Gelenkhöhle zu gewachsen waren, sich stielten und abbrachen, vielfach auch nur um verkalkte Fibrin-niederschläge. Die Zahl solcher im kranken Gelenke sich findenden Gelenkmäuse ist oft sehr bedeutend. Ihre Grösse schwankt von der

eines Hirsekornes bis zu der einer Wallnuss und dartüber; bei sehr zahlreichen Körpern überwiegen die kleineren. Sie sind bald rundlich, bald eiförmig, sehr oft zeigen sie Mandel- oder Nierenform, sind auf einer Seite convex, auf der anderen concav, lassen an der concaven Seite vielfach noch den Stiel erkennen, mit dem sie an der Kapsel oder den Gelenkenden festsassen. Einige sind fibrös, die Mehrzahl ist knorpelig oder knöchern; bald besitzen sie einen Knorpelkern mit knöcherner Schale, bald einen Knochenkern mit knorpeliger Hülle oder

Fig. 160.



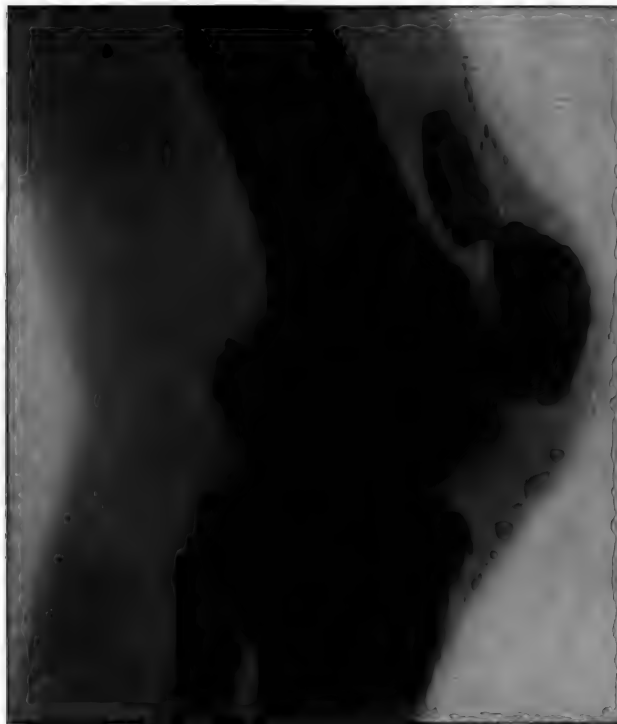

Freier Gelenkkörper im Kniegelenk. (Beobachtung aus der v. Bruns'schen Klinik.)

zeigen auch nur verkalkte oder osteoide Parthien inmitten knorpeliger Grundsubstanz.

Kommen diese multiplen freien Gelenkkörper namentlich bei alten, an mehreren Gelenken erkrankten Personen vor, so trifft man bei jüngeren Individuen die Arthritis deformans doch nicht so selten auf das Kniegelenk beschränkt; hierbei kommt es gleichfalls zur Bildung von Gelenkmäusen, meist nur in beschränkter Zahl; jedoch stehen die typischen Zeichen der freien Gelenkkörper gegenüber dem chronischen Gelenkleiden im Vordergrund (Fig. 160).

Aber auch abgesehen von den auf deformirende Gelenkentzündung zurückzuführenden Fällen, steht das Kniegelenk bezüglich Häufigkeit des Vorkommens von Gelenkmäusen allen anderen Gelenken voran. Es handelt sich bei diesen in einem sonst gesunden Gelenk auftretenden





ins Gelenk und den Zeichen einer acuten serösen Synovitis oder eines Hämarthros gefolgt ist. In manchen Fällen fehlen freilich alle schwereren Störungen, so dass die Leute ihrer Arbeit auch nach dem leichten Trauma weiter nachgehen können. Der Erguss geht zurück. Patient scheint wieder vollständig gesund oder hat vielleicht nur noch eine geringe Störung, rasches Ermüdungsgefühl, mässige Gelenkschwellung oder dergleichen zurückbehalten. Plötzlich, einige Wochen oder Monate, ja zuweilen erst Jahre nach dem Unfälle bekommt er beim Gehen spontan, ohne weiteres Trauma, einen intensiven Schmerz im Gelenk und vermag den Unterschenkel nicht zu bewegen: in einer bestimmten Stellung — meist in Streckung — wird er starr fixirt, lässt sich selbst passiv manchmal nur mit Mühe und unter grossen Schmerzen aus dieser Contracturstellung herausbringen. Der Schmerz kann so heftig sein, dass Patient ohnmächtig zusammenbricht. Nach einigen Secunden oder Minuten gelingt es, das Knie wieder nahezu normal zu bewegen; der intensive Schmerz macht einem erträglichen Platz; aber es folgt ein geringer Erguss ins Gelenk, der freilich meist binnen einigen Tagen wieder schwindet. In kürzeren oder längeren Zwischenräumen, bald innerhalb einiger Tage, bald mehrerer Monate wiederholt sich das Spiel in der gleichen oder in ähnlicher Weise. Bei häufigen Recidiven kommt es dann leicht zu einem bleibenden Hydrarthros. Es erklärt sich der beschriebene Symptomencomplex, der acute Schmerzanfall, die Functionsstörung und die sich anschliessende Synovitis durch eine bei den Bewegungen des Gelenkes erfolgende plötzliche Einklemmung des freien Gelenkkörpers, wohl nie zwischen den Gelenkflächen selbst, sondern wahrscheinlich stets zwischen Gelenkkapsel resp. Gelenkbändern und knöchernem Gelenkende. Bei einem von Larsen im Anfall operirten Patienten konnte dieser Befund durch Autopsie erhoben werden.

Müssen die eben geschilderten Symptome auch stets den Verdacht auf eine Gelenkmaus lenken — ganz ähnliche Beschwerden verursacht mitunter die Dislocation eines losgelösten Meniscus —, so wird die Diagnose doch erst gesichert durch die directe Tastung derselben. Dieser palpatorische Beweis ist nun sehr verschieden schwer zu erringen. Vielfach haben die Kranken selbst schon einen beweglichen Körper gefühlt und lenken die Aufmerksamkeit des Arztes darauf; in anderen Fällen bedarf es oft sehr sorgfältiger, wiederholter Untersuchungen, bis es gelingt, ihn zu entdecken. Seine oft grosse Verschieblichkeit zeigt ihn bald in diesem, bald in jenem Gelenkabschnitt; am häufigsten gelingt es, ihn im oberen Recessus zu fühlen oder, nachdem man seinen Inhalt mit der flach aufgelegten Hand ausgestrichen hat, zu einer der beiden Seiten der Kniescheibe oder des Kniescheibenrandes.

Die Prognose des Leidens ist, sofern es sich nicht um Arthritis deformans handelt oder schon schwere secundäre Veränderungen infolge häufig recidivirter Synovitis sich ausgebildet haben, eine durchaus günstige, wenn es gelingt, den freien Gelenkkörper zu entfernen.

Die Behandlung kann nur eine operative sein, in Entfernung der Gelenkmaus durch freie Eröffnung des Gelenkes unter aseptischen Cautelen, am besten unter Blutleere, bestehen. Auf Angabe aller früher empfohlenen unblutigen oder subcutanen Verfahren verzichte ich; sie

haben heute keine Bedeutung mehr. Wohl aber verdient auch heute noch der alte Rath Beachtung, zur Operation nur dann zu schreiten, wenn man unmittelbar vorher die Maus gefühlt und sie mit den Fingern fixirt hat. Durch den direct auf sie geführten Einschnitt springt sie meist leicht heraus. Bei Nichtbeachtung dieser Vorsichtsmaassregel kann es sich leicht ereignen, dass der thatsächlich vorhandene freie Gelenkkörper — vielleicht bei der Desinfection der Haut — in irgend eine Tasche der Gelenkhöhle entschlüpft und nach Eröffnung des Gelenkes nicht gefunden wird. Da mitunter zwei, auch drei und vier freie Körper vorhanden sind, ist freilich stets zu empfehlen, die Eröffnung des Gelenkes nicht mit zu kleinem Schnitt vorzunehmen, um die Höhle unter Auseinanderhalten der Wundränder mit Haken möglichst dem Auge und Finger zugänglich zu machen. Einer Ausspülung bedarf es meist nicht; nur wenn chronisch entzündliche Veränderungen vorliegen, wäre eine Carbolauswaschung zu empfehlen. Auch kann man bei sicherer Handhabung der Asepsis die Incision in der Regel sofort ohne jede Drainage schliessen. Handelt es sich um eine circumscribte Form einer deformirenden Gelenkentzündung, so schliesst sich an die Extraction der Fremdkörper zweckmässig eine partielle Excision der erkrankten Kapseltheile, Auswaschung des Gelenkes und Drainage an.

#### Literatur.

Siehe bei *Schuchardt Deutsche Chir. Lief. 28*

#### Capitel 8.

#### Neuropathische Affectionen des Kniegelenkes.

Eine seltene, aber gerade das Knie vorzugsweise befallende Affection ist die sogenannte Gelenkneurose oder Gelenkneuralgie, charakterisirt durch einen völlig negativen anatomischen Befund bei hochgradigen subjectiven Beschwerden. Unter 80 Fällen fand v. Es-march 38mal das Knie betroffen. Am häufigsten erkrankten Frauen, besonders blasse, chlorotische Individuen, seltener das männliche Geschlecht. Nach leichtem Trauma, einem Stoss oder Fall, einer Distorsion der Gelenkgegend, zuweilen auch ohne jeden äusseren Anlass klagten die Patienten über anfallsweise auftretende, zeitweise sehr heftige, zeitweise nur geringe, vorübergehend auch wohl ganz schwindende Schmerzen im Knie. Gebrauch des Gelenkes, Umhergehen steigert gewöhnlich den Schmerz; ausnahmsweise beobachtete Berger dabei aber in einigen Fällen gerade Linderung und sah Zunahme der Beschwerden während der Ruhe. Druck auf das Gelenk ist an ganz bestimmten Punkten, den Valleix'schen Druckpunkten, besonders empfindlich, so am Condylus internus femoris hart am inneren Rande der Kniescheibe (Esmarch), am äusseren Patellarrande dicht unter der Spitze der Patella, namentlich dicht hinter dem Wadenbeinköpfchen (Berger). Die Haut über dem Gelenk ist in frischen Fällen hyperästhetisch, so dass schon die einfache Berührung Schmerzäusserungen hervorlockt, oft mehr als ein tiefer Druck. Zusammenstossen der Gelenkenden ist unempfindlich. Später kommen Parästhesien hinzu, Taubheit des Gefühls, Ameisenkriechen, vasomotorische Störungen, bald

Röthe und Hitze, bald Blässe und Kälte der Haut; in veralteten Fällen trifft man oft cutane Anästhesie. In der Regel wird das Knie in gestreckter Stellung steif gehalten; selten besteht Flexionscontractur.

Die genaueste objective Untersuchung lässt weder für die Schmerzen, noch die Contractur eine sie erklärende Ursache erkennen. Passiven Bewegungen wird ein energischer Muskelwiderstand entgegengesetzt; gelingt es indess, die Aufmerksamkeit des Patienten abzulenken, so kann man oft das Knie beugen. Auch schwindet die Contractur im Schlafe und die Nachtruhe wird durch Schmerzen nicht gestört.

Die Diagnose „Gelenkneurose“ kann sich nur auf das geschilderte Missverhältniss zwischen subjectiven Beschwerden und objectivem Befund gründen und darf nur mit der äussersten Vorsicht und Reserve gestellt werden. Wiederholt hat sich eine solche Neurose im weiteren Verlauf als langsam sich entwickelnde Tuberculose entpuppt. Home beobachtete einen Fall von Kniegelenksneuralgie bei einem Aneurysma der Art. poplitea. Auch die wiederholte Einklemmung einer kleinen, der Palpation zunächst entgehenden Gelenkmaus kann einen diagnostischen Irrthum veranlassen. Hat man auch zeitweise Gelenkschwellungen, geringe Mengen flüssigen Exsudates im Gelenk und ödematöse Weichtheilsschwellung bei der Gelenkneurose beschrieben, so muss doch jeder solche krankhafte Befund stutzig machen und zu doppelter Vorsicht bei Stellung der Diagnose mahnen.

Das Leiden ist lang dauernd, erstreckt sich oft über viele Jahre und neigt zu Recidiven.

Die Behandlung hat namentlich auf Kräftigung des Allgemeinbefindens, Besserung einer allgemeinen Nervosität durch zweckmässige hygienische Maassnahmen zu achten, ist sonst zum grossen Theil eine psychische, suggestive. Oertlich kommen Massage, leichte Bewegungen, Douchen, Moorumschläge, Elektrizität (insbesondere der constante Strom) in Anwendung. Immobilisirung schadet; der Kranke muss vielmehr zu mässigem Gebrauche des Beines angehalten werden.

In früher ungeahnter Häufigkeit hat man in den letzten Jahren Gelenkleiden im Gefolge von Erkrankungen des Centralnervensystemes (Charcot's Arthropathien) beobachtet, am häufigsten solche bei Tabes und diese wiederum vornehmlich am Knie.

Rotter fand bei 74 Patienten mit 112 Gelenkaffectionen 49mal das Kniegelenk betheiligt und unter 26 Tabikern mit Erkrankung symmetrischer Gelenke 11 mit doppelseitigem Kniegelenkleiden.

Das Leiden beginnt zuweilen schon im präataktischen Stadium der Tabes, häufiger erst nach Eintritt der Ataxie und zwar plötzlich, ohne erkennbaren Anlass oder nach ganz geringfügigem Trauma, mit einem binnen Stunden oder 1—2 Tagen das Kniegelenk prall füllenden Flüssigkeitserguss. Die Haut behält ihre normale Farbe, lässt aber oft ein stark gefülltes Venennetz durchschimmern. Zur Gelenkschwellung gesellt sich rasch eine diffuse, teigig derbe Schwellung des Beines, abwärts bis zum Fussgelenk, aufwärts bis zur Mitte des Oberschenkels reichend; bald gleicht sie einem Stauungsödem, bald ist sie derber, so dass Fingerdruck keine Delle hervorruft. Noch ist es strittig, ob es sich dabei regelmässig um einen Erguss der Gelenkflüssigkeit durch einen Kapselriss in das umgebende Gewebe — ein mehrfach durch Autopsie sichergestelltes Ereigniss — oder um Folge vasomotorischer



Störungen handelt. Bei Bewegungen fühlt man in dem geschwollenen Gelenk ein starkes Crepitiren, wie beim Reiben rauher Knochenflächen an einander. Zuweilen war ein Reiben schon vor Eintritt der Geschwulst von dem Patienten wahrgenommen, aber nicht weiter beachtet worden. In der Mehrzahl der Fälle wurde der Kranke erst durch die Geschwulst auf das Gelenkleiden aufmerksam, hielt sich bis dahin überhaupt oft für völlig gesund und wusste nichts von seinem Nervenleiden, geschweige denn von seinem Gelenkleiden. Es erklärt sich dies durch die charakteristische Schmerzlosigkeit des Gelenkes. Auch nach Eintritt des Kniegelenkergusses stampft Patient auf seinem kranken Bein umher, bis die fortschreitende Destruction des Gelenkes ihm die Stützfähigkeit raubt.

Bei zweckmässigem Verhalten, Bettruhe, Einwicklung des Beines und Fixation auf einer Schiene kann die Gelenk-, wie die Weichtheilgeschwellung binnen einiger Wochen oder Monate völlig schwinden und das Bein wieder gebrauchsfähig werden, so dass nur die dauernd bleibende Crepitation an die tabische Gelenkaffection erinnert.

Weitaus häufiger als diese von Charcot als benigne beschriebene Form ist jedoch die maligne, bei der es in wenigen Monaten, ja mitunter wenigen Wochen zu einer schweren Zerstörung des Gelenkes kommt. Die starke Ausweitung des Kapselapparates führt zu früh eintretendem Schlottergelenk, erlaubt abnorme Seitenbewegungen, starke Hyperextension und Abduction des Unterschenkels; letztere, ein *Genu valgum-recurvatum*, ist wenigstens die Regel, eine Varumstellung selten. Im Gelenk fühlt man eine Anzahl kleinerer und grösserer, gegen einander verschieblicher, knolliger, harter Körper, Stücke losgebrochener Theile der Gelenkenden oder ins Gelenk gewanderter Kapsel einlagerungen. Vielfach kommt es auch zu multiplen Gelenkfracturen, Abbruch oder mehrfachem Bruch eines oder mehrerer Condylen. Wegen der Schmerzlosigkeit läuft Patient aber selbst dann noch, eventuell in Schienenapparaten, umher, bis schliesslich die Stützfähigkeit des Gliedes infolge zunehmender Schlotterung oder weiterer Knochenbrüche ganz verloren gegangen ist, so dass manchmal der Unterschenkel an dem Oberschenkel nur noch wie durch ein Band befestigt hängt (*jambe de polichinelle*).

Pathologisch-anatomisch zeigt das tabische Kniegelenk ein ganz ähnliches Aussehen, wie das an Arthritis deformans erkrankte: in der stark, bis zu 1 cm verdickten und erweiterten Gelenkkapsel unregelmässig gestaltete Knochenplatten, Wucherung der Gelenkzotten, die Gelenkknorpel zerfasert, usurirt, von tiefen Schleifrinnen durchfurcht, an den Kapselansatzstellen knollige Knorpelauswüchse, der Knochen unter der Gelenkfläche rareficirt, porös, abnorm brüchig.

Handelt es sich bei der deformirenden Gelenkentzündung um ein eminent chronisches, erst ganz allmählig zu schweren Veränderungen führendes Leiden, so sehen wir bei tabischen Gelenken die schwere Destruction rapid binnen einigen Wochen entstehen; auch pflegt der Gelenkerguss bei der deformirenden Entzündung, wenn überhaupt vorhanden, meist nur gering zu sein, erreicht nie den Grad, wie bei der Tabes.

Auf die noch immer nicht entschiedene Streitfrage einzugehen, ob das tabische Gelenkleiden eine Krankheit *sui generis* ist oder nicht, ist

hier nicht der Ort. Am wahrscheinlichsten bleibt es, dass die rasche Zerstörung des Gelenkes zum Theil wohl durch die das Gelenk infolge der Anästhesie und Ataxie treffende abnorme Belastung und Verletzungen bedingt ist, dass aber doch trophische, eine erhöhte Vulnerabilität der Gewebe, insonderheit eine abnorme Knochenbrüchigkeit bedingende Störungen dabei auch eine Rolle spielen.

Die Diagnose bietet bei dem so überaus charakteristischen Bilde kaum Schwierigkeiten. Höchstens können Complicationen mit Eiterungen, die an sich nicht zum typischen Symptomencomplex gehören, wohl aber oft secundär hinzutreten, das Bild etwas trüben.

Die Prognose ist für die maligne Form ungünstig. Die benigne kann, wie oben erwähnt, zu einem Stillstand des Gelenkleidens führen, aber auch noch später in die maligne übergehen.

Die Behandlung muss sich auf Ruhigstellung des Gelenkes während des Stadiums des Gelenkergusses, leicht comprimirende Verbände, späterhin das Anlegen von Stützapparaten aus Gyps, Wasserglas, Lederhülsen u. s. w. beschränken, Resectionen hatten ganz schlechte Resultate; es kam stets zu unbrauchbaren Schlottergelenken. Genügt ein Stützapparat nicht mehr, dem Patienten das Gehen zu gestatten, so bleibt nur die Amputation des Oberschenkels übrig; auf einem gut gearbeiteten Stelzbeine laufen die Kranken dann noch ganz leidlich.

#### Literatur.

*Siehe bei Schuchardt, Deutsche Chir. Lief. 28.*

### Capitel 9.

#### Contracturen und Ankylosen des Kniegelenkes.

Die durch mechanische Verletzungen, durch Verbrennung, durch ausgedehnte syphilitische Ulcerationen in der Kniekehle u. s. w. veranlassten Narbencontracturen des Kniees bieten nichts Besonderes und sind nach den allgemeinen Regeln zu behandeln: allmälige Dehnung der Narbe in noch frischen, Excision der Narbe in veralteten Fällen, eventuell verbunden mit Tenotomie und gefolgt von Transplantation oder plastischem Ersatz des durch die Excision geschaffenen Hautdefectes.

Der hysterischen Contractur wurde bereits Erwähnung gethan.

Die bei weitem überwiegende Mehrzahl aller Contracturen und Ankylosen des Kniegelenkes sind arthrogener Natur, ihre Ursachen bald eine Verletzung mit ihren Folgen oder eine serös-eitrige, rein-eitrige oder granulirende Gelenkentzündung. Wir haben in den vorhergehenden Capiteln diejenigen Processe kennen gelernt, welche am häufigsten zu Contracturen zu führen pflegen. Obenan steht als häufigster und deshalb wichtigster die Gelenktuberculose.

Schon Froriep zeigte, dass die frühere Ansicht, die Contracturstellung sei lediglich auf eine Verkürzung der Muskeln zurückzuführen, unhaltbar ist, dass sich vielmehr sämtliche Gewebe auf der Concavität der Verkrümmung, Haut, Muskeln, insbesondere aber die Fascien und die Gelenkkapsel nebst ihren Bändern an dieser Retraction theilnehmen. Dieser Schrumpfung der Gewebe gesellen sich dann vielfach als weiteres Be-



wegungshinderniss die Verwachsungen zwischen der Gelenkkapsel und den Gelenkenden sowohl, wie zwischen den Gelenkflächen selbst hinzu. Diese sind je nach der Art und Dauer des ursächlichen Processes bald auf circumscripte kleine Stellen beschränkt, bald über die ganze Contactfläche ausgedehnt, bald nur bindegewebig, bald knorpelig, bald knöchern. Recht häufig sind isolirte Verwachsungen der Patella mit der Gelenkrolle des Femur.

Infolge des Ueberwiegens der Beuge- über die Streckmuskulatur des Unterschenkels haben wir es in der Regel mit Flexionscontracturen des Kniegelenkes zu thun. Der Beugewinkel wechselt von einem ganz stumpfen bis zu sehr spitzem von ca. 30—40 Grad; am häufigsten trifft man eine Flexion von ca. 120—140 Grad. Sehr oft besteht gleichzeitig eine gewisse Abductionsstellung des Unterschenkels, und die Kniescheibe ist bald mehr, bald minder auf den lateralen Condylus dislocirt; seltener — nur bei theilweiser Zerstörung eines der inneren Gelenkknorren — ist Varumstellung vorhanden. Mit hochgradiger Flexion verbindet sich infolge Zerstörung der hinteren Kapseltheile gern eine Subluxationsstellung des Unterschenkels nach hinten; bei Besprechung der conservativen Therapie der Kniegelenktuberculose haben wir gesehen, dass sie zuweilen erst die Folge unzuweckmässiger Streckversuche ist.

Wichtig ist die Feststellung, ob überhaupt noch eine, wenn auch geringgradige Beweglichkeit vorhanden ist oder ob völlige Synostose besteht. Der erste Nachweis ist zuweilen nur in tiefer Narkose möglich. Er hat Bedeutung, weil wir nur dann Aussicht haben, ein bewegliches Gelenk wiederherzustellen, wenn wenigstens ein gewisser Grad von Mobilität überhaupt noch existirt. Auf Erzielung eines normal beweglichen Gelenkes dürfen wir freilich nur in den relativ günstigen Fällen geringer Gelenksynechien und mässiger Kapselschrumpfung rechnen, wie sie nach länger dauernder Ruhigstellung der Gelenke durch Gypsverbände oder nach Ablauf leichter serös-eitriger Gelenkentzündungen junger Personen vorkommen. In allen anderen Fällen müssen wir uns begnügen, die Beweglichkeit, vor allen Dingen aber die schlechte, für die Function des Beines ungeeignete Stellung des Gelenkes zu bessern. Eine solche Stellungsverbesserung kann insbesondere allein in Frage kommen bei knöcherner Ankylose zwischen Femur und Tibia. Die Entscheidung, ob man in solchem Falle überhaupt in eine Behandlung eintreten solle oder nicht, muss abhängig gemacht werden von dem Grade der bestehenden Functionsstörung. Bei recht- oder gar spitzwinkliger Ankylose des Knies ist diese stets schon infolge der durch die Winkelstellung bedingten Verkürzung des Beines eine recht grosse. Eine knöcherne Ankylose in gestreckter oder nahezu vollständig gestreckter Stellung bildet indess ein *Noli me tangere*; sie ermöglicht sowohl das Zurücklegen weiter Märsche, wie ein andauerndes, selbst schweres Arbeiten im Stehen und Gehen, sofern diese Arbeit nicht ein stärkeres Bücken erfordert; ja manche Personen lernen damit tanzen, überhaupt ihr steifes Bein so geschickt zu gebrauchen, dass ein Unerfahrener kaum ein geringes Hinken beobachtet.

Ausser von dem Grade der noch vorhandenen Beweglichkeit hängt die Prognose der Contractur von der völligen oder nur scheinbaren Ausheilung des ursprünglichen Krankheitsprocesses ab. Es ist nichts Seltenes, dass der Versuch, die Contractur zu beseitigen, sofort von

Fieber und einem Wiederaufflackern der eitrigen oder tuberculösen Gelenkentzündung gefolgt ist. Besonders ungünstig liegen daher die Fälle mit noch vorhandener Fistelbildung, sofern nicht die die Steifheit angreifende Operation auch gleichzeitig den Eiterherd definitiv zu beseitigen vermag.

Ausserordentlich viel hängt schliesslich für die Erzielung eines beweglichen Gelenkes von der Geduld und Energie des Patienten selbst ab. Alle Mobilisierungsversuche sind mit lebhaften, oft sehr erheblichen Schmerzen verbunden und erfordern meist eine lang dauernde Behandlung. Besitzt der Patient nicht Energie genug, diese Schmerzen auszuhalten und trotz ihrer die nothwendigen Bewegungen vornehmen zu lassen resp. selbst zu machen, so ist alle Mühe des Arztes vergebens. Die Zeit, d. h. die fast unwillkürlichen Bewegungen des Knies beim Gebrauche des Beines innerhalb vieler Monate oder Jahre bringt dann in günstigen Fällen manchmal noch eine leidliche Beweglichkeit zurück; in der Mehrzahl dieser Fälle nimmt aber die Versteifung und zwar meist in spitzerer Stellung allmähig zu.

**Behandlung.** Für noch frische Fälle leichteren Grades genügt oft zur Mobilisirung die methodische Uebung, die mit aller Konsequenz und Energie durch lange Zeit fortgesetzte, täglich mehrfach wiederholte Vornahme passiver und activer Beugung und Streckung des Gelenkes.

Die passive Beugung vollzieht Patient einfach mit seinen Händen, eventuell unter Zuhülfenahme eines um das periphere Ende des Unterschenkels oder das Fussgelenk geschlungenen Bindenzügels oder Handtuches, an welchem er den Unterschenkel an den Oberschenkel heranzieht, die Ferse nach dem Gesäss zu bewegt. Zur passiven Streckung bedient er sich einer um eine Rolle am Fussende des Bettes oder an einem über letzterem stehenden Galgen hinweggeleiteten Schnur. Sehr zweckmässig sind vielfach Pendelbewegungen, in der Weise ausgeführt, dass der Kranke den über den Bettrand herabhängenden Unterschenkel durch passive Erhebung und Senkung des Oberschenkels mit den Händen in schwingende Bewegungen versetzt. — Von activen Bewegungen leistet das Senken in und das Erheben aus der Kniebeuge mit das Meiste.

Die passive Bewegung allein führt nie zum Ziele; gelingt es ihr auch vielleicht, eine bestehende Steifheit zu beseitigen, eine fehlerhafte Stellung zu bessern, so sichert das Resultat doch erst die Wiederkraftigung und der active Gebrauch der Musculatur. Deswegen ist der activen Bewegung wie der Massage der Oberschenkelmusculatur von vornherein mindestens die gleiche Beachtung beizulegen, wie den passiven Bewegungen. Nothwendig ist freilich, dass wenigstens ein gewisser Grad von Beweglichkeit erst einmal durch passive Beugung und Streckung geschaffen ist, und dass andererseits die anatomischen Verhältnisse der Musculatur überhaupt die Möglichkeit ihrer Function gewähren. So macht relativ oft eine Verwachsung der Patella mit den Femurcondylen jede active Streckung unmöglich. Zuweilen gelingt es dann, durch kurze Hammerschläge gegen den Rand der Kniescheibe oder durch Eintreiben eines Holzkeiles in die Furche zwischen Patella und Gelenkknorren, selbstverständlich unter entsprechendem Schutze der bedeckenden Weichtheile, diese Verwachsungen zu lösen. Meist bedarf es aber der scharfen Durchtrennung mit dem

Meißel, sei es nahezu subcutan von einem nur kleinen Hautschnitte aus, sei es nach breiter Eröffnung des Gelenkes. Nur ausnahmsweise wird man nach Sprengung knöcherner Synostose auf ein bewegliches Gelenk hoffen dürfen.

Um überhaupt erst eine gewisse Mobilität des Gelenkes zu erreichen, empfiehlt es sich, in Fällen, in denen es sich aller Wahrscheinlichkeit nach nur um mässig ausgedehnte bindegewebige Verwachsungen handelt, in denen aber schon vorsichtige Bewegungsversuche enorm schmerzhaft sind und deshalb gemieden werden, z. B. nach Synoviden infolge längerer Ruhigstellung der Gelenke, diese Adhäsionen in Narkose durch etwas gewaltsame Beugung und Streckung zu zerreißen. Zwar folgt dem Eingriff stets eine starke, blutig-seröse Exsudation in das Gelenk; doch pflegt dieselbe bei Anwendung leichter Compression und Massage bald zu schwinden. Keinesfalls darf man das Gelenk danach wieder immobilisieren, beginnt vielmehr schon innerhalb 24, höchstens 48 Stunden nach dem Eingriff mit vorsichtigen Bewegungen. Die anfangs vorhandenen lebhaften Schmerzen werden durch eine Morphiumeinspritzung gemildert; sie pflegen ziemlich rasch nachzulassen und weiterhin aufzuhören.

Bei älteren Contracturen führen diese einfachen Mittel nicht zum Ziele. Zunächst handelt es sich stets darum, eine vorhandene fehlerhafte Stellung zu corrigieren, eine Beugecontractur zu strecken. Das mildeste und doch sehr wirksame, oft unerwartet schnell zum Ziele führende Verfahren ist die permanente Gewichtsextension.

Nachdem man die Knöchelgegend und die Ansatzstelle der Achillessehne durch Cerussapflaster und Wattepolster gegen Decubitus geschützt hat, wickelt man einen 3–4 Querfinger breiten, die Fußsohle steigbügelartig umgreifenden Heftpflasterstreifen zu beiden Seiten des Unterschenkels von den Malleolen bis zum Kniegelenkspalt hinauf durch eine Cambrikbinde an. Der Steigbügeltheil bleibt etwa 5 cm von der Sohle entfernt und wird durch ein die Knöchel beiderseits überragendes, nicht zu schmales Holzbrettchen gespannt erhalten. An letzterem greift die Extensionssehnur an, die über eine Rolle am Fussende des Bettes geleitet und zunächst mit ca. 4–5 Pfund belastet wird. Sehr zweckmässig fügt man eine von den Zehen bis zum Kniegelenk reichende dorsale Gypshantischiene, in deren Mittellinie drei Ringe befestigt sind, hinzu. Indem man das Bein an diesen Ringen an einem längs über das Bett gestellten Galgen durch eine von Ring zu Ring ziehende, über an dem Galgen angebrachte Rollen hinweglaufende Sehnur suspendiert, unterstützt die Schwere des Gliedes die Zugwirkung des Gewichtes. Steigern kann man diese Wirkung noch durch einen am unteren Ende der Femur angebrachten, ihn nach unten, d. h. nach der Matratze zu ziehenden Gegezug, noch einfacher durch einen langen, aber nur schlaff gefüllten, auf das Knie gelegten Sandsack, dessen beide beutelartigen Enden zu beiden Seiten des Knies herabhängen. Bestand Neigung zur Subluxation des Unterschenkels nach hinten, so kann man nach Schede's Vorgang noch einen Gewichtszug am oberen Ende des Unterschenkels angreifen lassen, der ihn nach vorn resp. oben zieht (Fig. 161). Bei kleinen Kindern reicht meist eine Belastung von 5 Pfund zur Extension hin, bei Erwachsenen steigt man bis ca. 12–15 Pfund.

In manchen Fällen genügt eine solche permanente Extension von wenigen Tagen, um die Beugecontractur völlig zu strecken; in anderen erreicht man schnell einen gewissen Grad von Streckung, kommt

aber über einen solchen von stumpfwinkliger Flexion auch bei lang dauernder Gewichtsbelastung nicht hinaus. In diesen Fällen lässt sich dann der Rest der Flexion zuweilen noch in Narkose durch gewaltsame Streckung beseitigen oder doch zu einem genügenden Grade bessern; gelingt dies nicht, so ist man auf eingreifendere operative Maassnahmen angewiesen.

Statt durch Gewichtsextension hat man die Streckung der Kniegelenkscontractur durch orthopädische Apparate zu erzielen versucht; ihre Zahl ist ausserordentlich gross. Sind die Patienten bei ihrer Benutzung auf Bettruhe angewiesen, dann haben alle diese Apparate vor dem Gewichtszuge keinen Vorzug, stehen ihm vielmehr an Einfach-

Fig. 161.



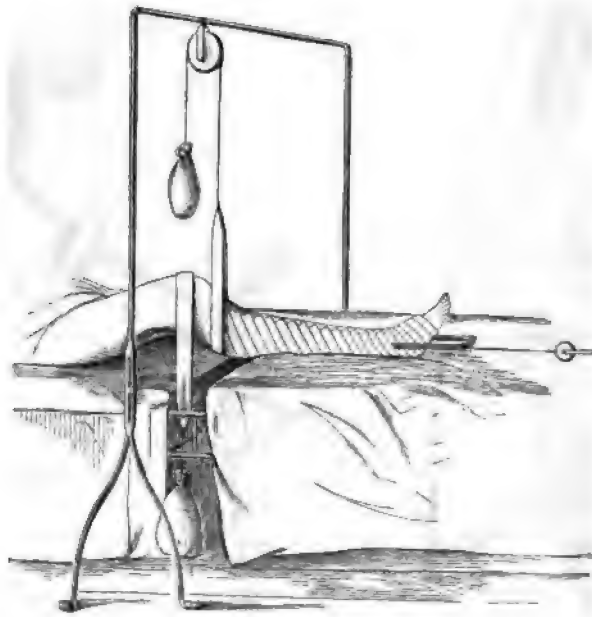

Schede's Gewichtsextension zur Streckung von Beugecontracturen des Kniegelenkes mit Subluxation des Unterschenkels nach hinten.

heit, Billigkeit und Wirksamkeit nach. Hingegen erfreuen sich portable Apparate, die dem Patienten das Umhergehen gestatten, an Stelle oder neben dem Gewichtszuge resp. zur weiteren Nachbehandlung nach vorausgegangener theilweiser Streckung durch Gewichtsextension bei vielen Orthopäden grosser Beliebtheit.

Es würde zu weit führen, auch nur einige derselben näher zu beschreiben; es genügt der Hinweis auf beistehende Abbildungen (Fig. 162 u. 163) und das Princip, auf welchem die Wirkung dieser Schienen und Apparate beruht. Sie bestehen sämtlich aus einem Ober- und Unterschenkeltheil, die mit einander in der Höhe des Kniegelenkes gelenkig verbunden sind, und deren Winkelstellung zu einander durch Schraubenwirkung, Druck einer Spiralfeder, Zug eines federnden Metallstabes oder eines Gummigürtels oder dergleichen geändert werden kann. Bei Anwendung einer Schraube streckt man den Winkel täglich durch geringes Anziehen



10

11

12

13

14

15

X

16

17

Rascher, wie alle bisher besprochenen Verfahren, wirkt die gewaltsame unblutige Streckung in Narkose, das sogenannte *Brisement forcé*. Während die eine Hand den Oberschenkel dicht oberhalb des Kniegelenkes fest fixirt, sucht die andere den Unterschenkel in der Höhe des Tibiakopfes umgreifende Hand diesen kräftig von hinten nach vorn zu ziehen und ihn so unter beständigem gleichzeitigem, eventuell von einem Gehülfen unterstütztem starken Zug in seiner Längsachse um die quere Gelenkachse herum bis zur völligen Streckung zu führen. Ein fühl-, ja oft hörbares Krachen zeigt dabei das Zerreißen der bindege-

Fig. 164.



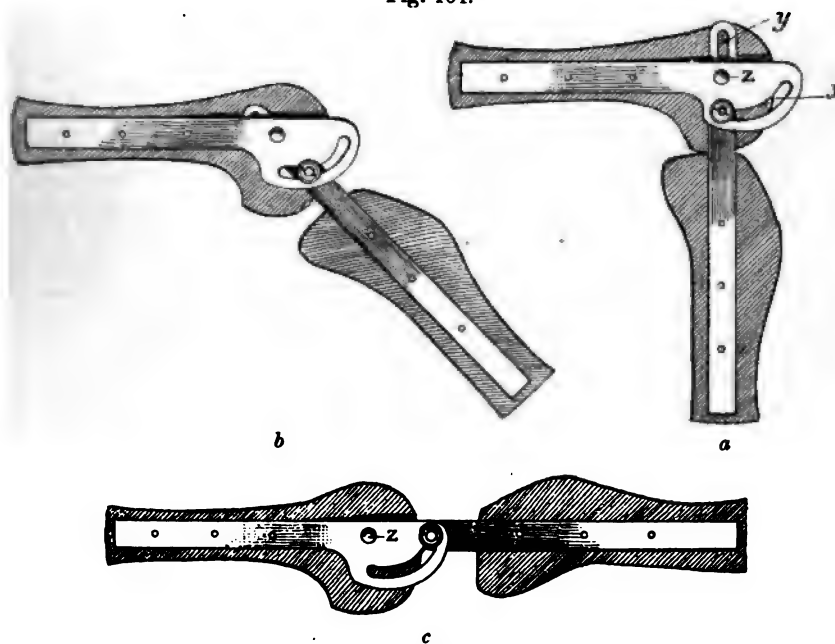

Schema der Sectorschiene von Braatz.

webigen oder knorpligen Verwachsungen an. Man erleichtert sich diese Sprengung vielfach durch eine der Streckung vorausgeschickte gewaltsame Beugung.

Grössere Kraftentfaltung gestattet noch die von Langenbeck angegebene *Modification*, nach welcher [man] den Patienten bei dem Redressement Bauchlage einnehmen und den Oberschenkel in seiner ganzen Länge der Tischplatte aufliegen lässt. Während ein Assistent den Oberschenkel gegen die Platte drückt, kann man mit beiden Händen den Unterschenkel über die Gelenkfläche des Femur nach vorn zu schieben und so seine Streckung über die Tischkante hinweg zu vollführen suchen, wobei die eigene Körperschwere die Kraft der Hände noch unterstützt.

Dies besonders von Bonnet warm empfohlene Verfahren der gewaltsamen unblutigen Streckung führt oft überraschend schnell zum gewünschten Ziele. Doch schränken mancherlei Nachtheile seine Brauchbarkeit ein. Vor allem kommen namentlich bei nicht ganz



correcter Ausführung leicht unbeabsichtigte Nebenverletzungen vor. Die geschrumpften hinteren Kapselabschnitte geben nicht ohne weiteres nach. Bei einfacher gewaltsamer Drehung wird daher die vordere Kante des Tibiakopfes gegen die Femurcondylen angepresst; die Kapsel reisst, es entsteht eine Subluxation nach hinten, oder der Knochen bricht, bald supracondylär am Femur, bald infracondylär an der Tibia, oder es bohrt sich auch wohl der Tibiakopf in die erweichte Spongiosa der Femurcondylen ein. Man darf daher den Unterschenkel unter keinen Umständen nur um die quere Gelenkachse herum drehen, sondern muss dabei stets gleichzeitig den Tibiakopf über die Femurgelenkfläche gleitend nach vorn zu schieben suchen. Nicht selten folgt dem *Brisement forcé*, namentlich bei noch nicht ganz erloschener Eiterung ein Wiederaufflackern des entzündlichen Processes. Bei Verwachsungen und starker Schrumpfung der periarticulären Weichtheile der Kniekehle führte die gewaltsame Streckung zuweilen auch zu einer Zerreissung der Poplitealgefässe mit folgender Gangrän des Unterschenkels oder Aneurysmabildung.

Alle diese Gefahren mahnen uns zu einer selteneren, namentlich aber vorsichtigeren Ausführung des *Brisement forcé*, als sie früher wohl üblich war. Man glaube vor allem nicht, die vollständige Streckung stets in einer Sitzung erzwingen zu müssen, sondern begnüge sich, wo der Widerstand zu gross ist, mit einer theilweisen Streckung, fixe das jeweilige Resultat durch einen circulären Gipsverband und schreite erst nach weiteren 2 oder 3 Wochen zu einer erneuten Streckung. Ueberhaupt eignet sich das ganze Verfahren nur für bindegewebige Verwachsungen bei ziemlich reiner Beugecontractur; bei stärkerer Valgumstellung bleibt die Correction meist unbefriedigend. Beim Vorhandensein von Fisteln, insbesondere nach Ablauf acuter Eiterung, acuter Osteomyelitis, ist es zu verwerfen.

Für knöcherne Ankylosen passt das gewöhnliche *Brisement forcé* nicht. Doch hat die Erfahrung, dass unbeabsichtigt bei seiner Anwendung erzeugte Fracturen zuweilen wider Erwarten günstige Resultate lieferten, dazu geführt, die Osteoklase für die Behandlung knöcherner Ankylosen des Kniegelenkes zur Methode zu erheben. Auf ein günstiges Resultat darf man aber nur hoffen, wenn die Fractur in nächste Nähe des Gelenkes zu liegen kommt.

Beim gewöhnlichen *Brisement forcé* hing dies ziemlich vom Zufalle ab. Durch die modernen Osteoklasten von Robin, Collin, Lorenz sind wir indess jetzt in Stand gesetzt, die Fractur an genau der Stelle zu erzeugen, wo wir es wünschen. Nach Ollier verdient den Vorzug die *Ostéoclasie sus-condylienne*. Schiebt man nach Erzeugung des Querbruches den in Winkelstellung mit dem Unterschenkel knöchern verwachsenen Gelenkknorren des Femur etwas nach hinten, so fällt dann die Achse des Unterschenkels nahezu in die Verlängerung derer des Oberschenkels und das Endresultat ist nach vollendeter Consolidation ein sehr zufriedenstellendes. Freilich darf die zu beseitigende Winkelstellung keine zu spitze sein, 135° nicht überschreiten.

Trotz der Verbesserung der Osteoklasten hat sich diese rein subcutane Operation in Deutschland noch wenig eingebürgert. Die Mehrzahl der deutschen Chirurgen zieht die blutige Geradrichtung mit der lineären oder keilförmigen Osteotomie oder der Resection vor.

Von minder eingreifenden Operationen sei der Vollständigkeit wegen nur die zuweilen erforderliche, die gewaltsame oder allmälige Streckung der Beugecontractur erleichternde oder sie erst ermöglichende Tenotomie der Sehnen der *Musc. biceps*, *semitendinosus* und *semimembranosus* erwähnt. Die offene Durchschneidung der Sehnen von zwei zu beiden Seiten der Kniekehle längs geführten Hautschnitten aus verdient vor der subcutanen im Allgemeinen um deswillen den Vorzug, weil die Controlle durch das Auge nicht nur gegen Nebenverletzungen sicher stellt, sondern ausser den Sehnen auch die anderen geschrumpften Gewebe, insbesondere die Fascie gleich mit zu durchtrennen erlaubt.

Der geradlinigen Osteotomie bleibt zur Beseitigung einer Kniegelenkankylose, da die starke Schrumpfung der Weichtheile in der Kniekehle meist keine völlige Streckung gestattet, nur ein kleiner Spielraum. Man hat sie an der gleichen Stelle, wie die Osteoklase *supracondylär* vorgenommen. Zweckmässiger ist indess jedenfalls die Schnittführung König's: er durchtrennt die Weichtheile bis auf den Knochen quer in der Höhe des Ansatzes des *Ligamentum patellae* an der Tibia und durchmeisselt von hier aus mit breitem Meissel den Knochen schräg von vorn unten nach hinten oben. Bei der oft grossen Knochenweichheit alter Contracturen und Ankylosen lässt sich danach die Winkelstellung durch kräftigen Zug oft völlig ausgleichen. Gelingt es, so hat die Operation neben grosser Einfachheit den Vorzug, dass sie keinen Knochen opfert, dass sie insbesondere bei Kindern die Epiphysenlinie schont. Gelingt die Streckung nicht genügend, so kann man von dem Schnitt aus sogleich zu der dann nöthigen Excision eines Knochenkeiles mit vorderer Basis schreiten.

Die Wegnahme eines solchen Keiles macht sich bei allen hochgradigeren, recht- oder gar spitzwinkligen knöchernen Ankylosen erforderlich. Rhea Barton führte sie zuerst 1835 *supracondylär* aus. Heut zieht man wohl allgemein nach dem Vorgange von Gordon Buck die Keilresection aus dem Scheitel des Winkels oder die eigentliche Gelenkresection vor. Bei ersterer legt man die Basis des Keiles an die Convexität der Krümmung, seinen Scheitel in die Kniekehle des Winkels. Je spitzwinkliger die Ankylose ist, um so breiter muss die Basis des Keiles ausfallen.

Nachdem man die Weichtheile seiner Form und Grösse entsprechend bis auf den Knochen durchschnitten und das Periost zurückgehebelt hat, sägt oder meisselt man nun den Keil aus dem Knochen aus. Wer nicht grosse Uebung besitzt, wird stets gut thun, die Basis des Keiles zuerst lieber etwas zu klein, als zu gross zu wählen, da man durch nachträgliche Fortnahme einer Knochenscheibe den im Knochen gesetzten Defect ja mit Leichtigkeit bis zum gewünschten Maasse vergrössern kann, falls die Streckung nach Entfernung des zuerst ausge-meisselten Knochenkeiles noch nicht vollständig gelingen sollte. — Viele Chirurgen empfehlen, den Knochen zur Vermeidung von Gefässverletzungen auf Seiten der Kniekehle nicht vollständig zu durchmeisseln resp. zu durchsägen, sondern an der Concavität der Krümmung eine dünne Knochenspange stehen zu lassen und diese dann einzubrechen. Grossen Werth lege ich auf diese Art des Vorgehens nicht, da die Gefahr unbeabsichtigter Nebenverletzung bei hinreichender Vorsicht nicht gross ist, das Einbrechen der stehen gebliebenen Knochenspange aber manchmal ziemlich schwierig ist und scharfkantige

Bruchflächen setzt. Ist auch Blutleere zur keilförmigen Osteotomie nicht unerlässlich, so erleichtert sie doch die Operation wesentlich. — Bei dem Aussägen des Keiles muss man bei Kindern die Epiphysenlinie unter allen Umständen zu schonen suchen.

Ueberall da, wo es sich um vielleicht noch nicht ganz abgelauene Prozesse handelt, also namentlich bei schweren Contracturen und Ankylosen nach Tuberculose, insbesondere beim Vorhandensein von Fisteln, sodann bei stärkerer Valgumstellung oder Verlagerung des Unterschenkels nach hinten oder bei Vorhandensein einer wenn auch noch so geringfügigen Beweglichkeit des stark gebeugten Gelenkes verdient indess vor der keilförmigen Osteotomie die typische Gelenkresection den Vorzug. Mit einem Querschnitt durch das Ligamentum patellae oder die Kniescheibe selbst dringt man in das Gelenk ein, durchtrennt die Verwachsungen in der Gelenklinie, was bei nicht knöcherner Ankylose durch vermehrte Beugung in der Regel unschwer gelingt, bis zur hinteren Kapsel, löst diese von ihrem Ansatz am Knochen etwas ab und sägt jetzt unter Fortnahme alles Kranken nach Bedarf keilförmige Stücke von dem Gelenkende des Femur und der Tibia ab. Lage und Grösse der Keile richten sich selbstverständlich nach Grad und Art der Verkrümmung.

Nach der keilförmigen Osteotomie sowohl, wie nach der eigentlichen Gelenkresection legen sich bei richtiger Schnittführung die breiteren Säge- oder Meisselflächen so gut an einander, dass eine besondere Fixation durch Knochennaht oder -nagelung in der Regel nicht nöthig ist. Es genügt der aseptische Verband und die Anlegung einer Volkmann'schen Blechrinne, besser noch einer Gypsschiene oder eines circulären Gypsverbandes.

Um möglichst wenig vom Knochen opfern zu müssen, die dadurch bedingte Verkürzung also möglichst zu verringern und den Epiphysenknorpel zu schonen, empfehlen Kummer und Helferich fast gleichzeitig die bogenförmige Osteotomie resp. die Resection eines nur kleinen bogenförmig mit der Stücksäge ausgesägten Knochenkeiles nach vorgängiger ausgedehnter offener Durchschneidung der spannenden Fascie und Sehnen in der Kniekehle. Die Bogenform der Sägefläche gestattet eine leichtere Verschieblichkeit des Unterschenkels gegenüber dem Oberschenkel, sichert nach der Geradrichtung die Fixation bei einfacher Adaption und begünstigt damit die knöcherne Verwachsung in hohem Masse. Unter Umständen glaubt Helferich die bogenförmige Resection sogar durch einfache bogenförmige Durchsägung mit etwas breiterer Säge ersetzen zu können.

#### Anhang.

Anhangsweise mögen hier noch die meist infolge einer Poliomyelitis anterior auftretenden paralytischen Deformitäten des Kniegelenkes eine kurze Besprechung finden. Nur zum Theil handelt es sich bei ihnen um Flexionscontracturen infolge Lähmung der Streckmuskulatur des Unterschenkels. Oefters begegnen wir vielmehr, selbst bei Intactsein der Flexoren, einer Ueberstreckung des Gelenkes, einem Genu recurvatum, in Verbindung mit mehr oder minder hochgradiger Valgumstellung und Drehung des Unterschenkels nach aussen. Es ist diese eigenthümliche Deformität, wie uns schon Volkmann lehrte, eine reine Folge der Belastung durch die Körperschwere.

Schon normalerweise erlaubt das Knie einen minimalen Grad von Ueberstreckung. In dieser Stellung ersetzt die Bänderhemmung bei der Belastung völlig die Muskelhemmung, sowie die Schwerlinie nur ein wenig vor die Drehungsachse des Knies fällt. Dies ermöglicht dem an theilweiser oder selbst völliger Lähmung der Oberschenkelmusculatur Leidenden das Gehen, indem er das gelähmte Bein vorwärts schleudert, in völlig gestreckter Stellung aufsetzt und den Körper durch lordotische Beugung der Wirbelsäule vor das gestreckte Knie schiebt. Der durch diese Belastung beständig übermässig in Anspruch genommene Bandapparat an der Rückseite des Kniegelenkes gibt allmählich nach, dehnt sich und so entsteht das Genu recurvatum.

Mit Hülfe eines in der Höhe des Gelenkes articulirenden Schienenhülsenapparates, der eine Ueberstreckung verhindert, bei dem anderenseits die Action des Streckmuskels durch einen kräftigen Gummigurt ersetzt ist, lernen solche Patienten oft recht gut laufen. In schlimmen Fällen sieht man sich indess genöthigt, das Knie, um das Bein tragfähig zu machen, durch nicht articulirende Apparate in gestreckter Stellung von  $180^\circ$  völlig zu versteifen. Noch mehr empfiehlt sich für solche Fälle freilich — namentlich bei der ärmeren Bevölkerung — die operative Versteifung durch Arthrodesis.

Das Gelenk wird, wie bei der typischen Resection, durch einen queren Schnitt breit eröffnet, die knorpeligen Gelenkflächen werden quer abgesägt, der Kapselapparat bleibt unberührt. Um unnöthige Verkürzung zu vermeiden, sägt man von den Gelenkenden nur so viel ab, als unumgänglich nothwendig ist. Der Sägeschnitt muss aber durch den Knochen selbst dringen; die Epiphysenlinien werden unter allen Umständen geschont. Da die Knochenneubildung an den paralytischen Gliedern meist nur geringfügig ist, knöcherne Ankylose aber ein gutes Endresultat bei weitem sicherer verbürgt, als eine nur bindegewebige Vereinigung der Sägeflächen, so empfiehlt es sich, bei der Arthrodesis durch Knochennagelung oder Knochennaht für eine sichere Fixation der gut, in völlig gestreckter Stellung des Beines auf einander gestellten Resectionsstümpfe Sorge zu tragen. Drainage ist nicht nöthig. Der über den aseptischen Verband angelegte circuläre Gypsverband bleibt 3—4 Wochen liegen.

Noch kurz sei einer seltenen, von den deutschen Chirurgen noch ziemlich wenig beachteten Affection gedacht, des „schnellenden“ oder „federnden“ Knies, des „genou à ressort“ der Franzosen. Charakteristisch für dasselbe ist, dass der letzte Theil der Streckung des Knies, etwa von einem Winkel von ca.  $160^\circ$  an, beim Gehen des Patienten plötzlich, unter einem den ganzen Körper erschütternden Ruck erfolgt. Bei passiven Bewegungen oder selbst bei activer Streckung des Knies in Rückenlage stellt sich dieses plötzliche Federn nicht ein.

Die Ursache dieses eigenthümlichen Phänomenes ist noch unklar. In den mir aus der Literatur bekannt gewordenen Fällen war stets einige Zeit, manchmal 1—2 Jahre, vorher ein Trauma vorausgegangen. Objectiv war an den Gelenken mehrfach gar nichts Krankhaftes nachzuweisen. Delorme ist der Ansicht, dass es sich dabei um einen Spasmus der Flexoren handelt. Thiem vermuthet eine Abreissung des hinteren Kreuzbandes; dieses bewirkt normalerweise fast allein die Hemmung der Streckung; bei



seiner Verletzung erfolge daher die Schlussstreckung steuerlos, ruckartig. In dem Falle Delorme's liess sich das Federn des Knies durch Einwickeln des Beines mit einer Esmarch'schen Binde für eine gewisse Zeit beseitigen.

Die Prognose des Leidens ist ungünstig. Die Behandlung besteht, da Massage, Electricität, Bäder u. s. w. in der Regel nicht zum Ziele führen, in Versteifung des Knies, sei es durch das Tragen von Apparaten, sei es durch Arthrodesis.

#### Literatur.

Vergl. Literatur bei **Schuchardt**, Deutsche Chirurgie, Lief. 28. — Ferner: **Hoffa**, Lehrbuch der orthopädischen Chirurgie. Stuttgart. — **Helfertich**, Ein neues Verfahren zur Operation der wichtigsten Kniegelenks-Ankylose. Verh. d. deutsch. Ges. f. Chir. 1890. — **Lorenz**, Die Contracturen des Kniegelenkes nach Quadricepslähmungen und ihre Bedeutung für die Entstehung paralytischer Deformitäten. Wien. klin. Wochenschr. 1888, Nr. 37. — **Braats**, Grundsätze in der Behandlung von Kniegelenkscontracturen mit portativen, allmählig streckenden Apparaten. Zeitschr. f. orthop. Chir. Bd. 1, Heft 4. — **Wahncou**, Die Behandlung alter Knie- und Hüftgelenkscontracturen mit offenen Schnen- und Muskeldurchschneidungen. Jahrb. d. Hamburg. Staatsanst. 1892. — **Hoffa**, Die mechanische Behandlung der Kniegelenksverkrümmungen. Deutsch. Chir.-Congr. 1896. — **E. Kirmisson**, Des différents modes de traitement opératoire de l'ankylose du genou. Recue d'orthopédie 1895, Nr. 5 u. 6. — **W. Koch**, Verfahren gegen winklige Ankylosen und Contracturen des Kniegelenkes. Deutsche Zeitschr. f. Chir., Bd. 47. — **Gross**, Beitrag zum instrumentellen Redressement des Genu valgum und der schweren Flexionscontracturen des Kniegelenkes. Beitr. z. klin. Chir., Bd. 20. — **Thiem**, Vorstellung eines Mannes mit schnellem Knie. Deutsch. Chir.-Congr. 1896. — **Delorme**, Genou à ressort. Gaz. méd. de Paris 1894, Nr. 14. — **Burth**, Zur Frage des schnellenden Knies. Monatsschr. f. Unfallheilkunde 1897, Nr. 7.

#### Capitel 10.

#### Statische Deformitäten des Knies.

Die geradlinige Verbindungslinie zwischen Hüft- und Fussgelenk fällt bei normalem Bau durch die Fossa intercondylica femoris. Geringe Abweichungen hiervon kommen auch unter physiologischen Verhältnissen vor. Schneidet diese Linie das untere Gelenkende des Femur jedoch überhaupt nicht, so ist ein solcher Zustand als pathologisch anzusehen. Geht sie aussen vorbei, so sprechen wir von einem Genu valgum, fällt sie nach innen, so bezeichnen wir die Deformität als Genu varum (Fig. 165).

##### a) Genu valgum

(X-Bein, Knickbein, Bäckerbein).

Wiederholt haben wir bei Besprechung der Verletzungen und Entzündungen des Kniegelenkes eine symptomatische Valgumstellung kennen gelernt, meist als Folge einer Formveränderung der Gelenkkörper selbst. Sehen wir hier von dieser Art des Genu valgum, wie von der congenitale Luxation der Patella nach aussen begleitenden angeborenen Form ab, so müssen wir zwei Typen des Genu valgum aus einander halten: 1. das Genu valgum rachiticum, 2. das Genu valgum adolescentium.

1. Das rachitische X-Bein entsteht zur Zeit der floriden Rachitis, also bei Kindern zwischen dem 1. und 5. Lebensjahre. Infolge der Belastung des abnorm weichen Knochens durch die Körperschwere kommt es zu einer Abknickung im Bereich des gewucherten,

aber ungenügend und unregelmässig verknöcherten Epiphysenknorpels, meist gleichzeitig an der unteren Epiphyse des Femur und der oberen der Tibia oder wesentlich nur an einer derselben. In der Regel trifft die Verbiegung beide Beine, wenn auch ungleich stark, und vergesellschaftet sich mit anderen, durch den gleichen Process bedingten Formveränderungen der unteren Extremitäten, Abknickungen anderer Epiphysen, Verbiegungen oder Infractionen der Diaphysen, Chondromen und Exostosen an der Grenze von Epi- und Diaphysen u. s. w. Am häufigsten trifft man gleichzeitig eine auswärts und nach vorn convexe Schweifung des Oberschenkelschaftes. Der Grad der Verkrümmung ist ausserordentlich wechselnd. Neben der Abductionsstellung des Unterschenkels findet man fast immer eine vermehrte Aussenrotation und eine Hyperextension desselben. Bei hochgradigem Genu valgum rachiticum vermisst man auch fast nie eine gewisse Erschlaffung des Kapselapparates, speciell der Seitenligamente, die bei gestrecktem Knie abnorme, seitliche Wackelbewegungen gestattet, mitunter eine wirkliche Schlottrigkeit des Gelenkes bedingt.

2. Das Genu valgum adolescentium entwickelt sich zur Zeit der Pubertät, zwischen dem 13. und 18. Lebensjahre, weitaus am häufigsten bei Knaben zu der Zeit, wo die Aufnahme eines Berufes an den gerade in einer zweiten Periode raschen Wachstums befindlichen Knochen besonders hohe Anforderungen stellt. So beobachten wir die Deformität besonders häufig bei den Berufsarten, deren Ausübung ein langdauerndes Stehen erfordert, bei Bäckern, Schmieden, Schlossern, Kellnern u. s. w. Dass es sich auch bei dem X-Bein der Jünglinge um eine Belastungsdeformität handelt, kann demnach kaum angezweifelt werden. Hingegen ist über die Art, wie die Belastung wirkt, ob nur bei pathologisch weichem oder auch bei normalem Knochengerüst, sowie über den Ort, an welchem die Verbiegung zu Stande kommt, viel gestritten worden.

Es würde zu weit führen, alle die verschiedenen Theorien über das Wesen des Genu valgum zu besprechen. Es genügt ein näheres Eingehen auf die beiden für unser praktisches Handeln am wichtigsten gewordenen Anschauungen, die von Hüter und von Mikulicz.

Hüter verfocht mit viel Geist und Geschick die Ansicht, dass es sich beim Bäckerbeine um eine Formveränderung, ein ungleiches Höhenwachsthum der Epiphysen selbst handle und zwar lediglich des vorderen Abschnittes der Condylen. Ein der Anstrengung langdauernden Stehens nicht gewachsenes, muskelschwaches oder muskelträges Individuum sucht



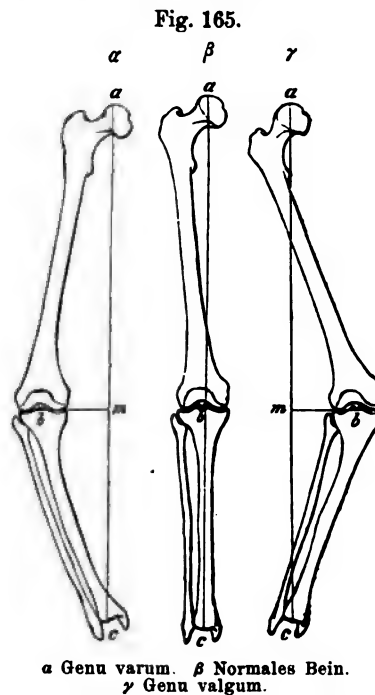

$\alpha$  Genu varum.  $\beta$  Normales Bein.  
 $\gamma$  Genu valgum.



stets die ermüdete Musculatur durch völlige Streckung oder gar leichte Ueberstreckung des Kniegelenkes zu entlasten, d. h. die von muskelkräftigen Personen benützte elastische Muskelhemmung durch die in dieser Stellung eintretende Bänder-Knochenhemmung zu ersetzen. Nun verbindet sich schon normalerweise der Schluss der Streckbewegung des Unterschenkels mit einer geringen Aussenrotation und Abduction, und es presst sich bei völlig gestrecktem Knie der vordere Rand der Gelenkfläche der Tibia, speciell ihres äusseren Condylus, gegen den vorderen Abschnitt der Condylen des Femur. Als anatomischen Ausdruck dieser Pressung finden wir an den Gelenkflächen der letzteren die bekannten Hemmungsfacetten, deren äussere meist etwas tiefer ist, als die innere. Wiederholt sich nun dieser Vorgang infolge überanstrengender Berufsthätigkeit zu häufig oder zu lang oder ist die Belastung zu stark oder der Knochen zu weich, so kommt es — sagt Hüter — zu einer abnorm starken Ausprägung der normalerweise nur angedeuteten, durch die Belastung erzeugten Formveränderungen der Gelenkkörper; es bleibt das Höhenwachsthum des äusseren Gelenkcondylus in seinem vorderen Abschnitte zurück, während umgekehrt der entlastete innere Condylus ein abnorm beschleunigtes und vermehrtes Wachsthum zeigt. Die nothwendige Folge dieser anatomischen Veränderungen ist dann das X-Bein.

Es fand diese Lehre Hüter's sehr grossen Anklang und wirkte ausserordentlich bestechend, wohl nicht nur wegen ihrer Einfachheit, ihres Aufbaues auf scheinbar absolut sicheren Grundsätzen der Mechanik, sondern namentlich, weil sie in ungezwungenster Weise den gesamten Symptomencomplex des Genu valgum erklärte, als dessen wesentlichste Theile Hüter bezeichnete: die Abductionsstellung, vermehrte Aussenrotation und Ueberstreckung des Unterschenkels und das völlige Verschwinden der Valgumstellung bei Flexion des Knies. Es erklären sich die drei ersten Zeichen aus der geschilderten Entstehungsweise ohne weiteres; auch das vierte wird aber sofort verständlich, wenn man mit Hüter annimmt, dass eben nur die vorderen Abschnitte der Femurcondylen jene Formveränderung erleiden, die hinteren ihre normale Höhe und Krümmung behalten.

Dieser anscheinend so gut gestützten Theorie wurde gleichwohl durch die sorgfältigen anatomischen Untersuchungen Mikulicz's der Boden entzogen. Mikulicz verglich den Kniebasiswinkel, d. h. den Winkel, welchen der Schaft des Femur mit der Basis der Gelenkfläche der Condylen bildet, mit dem Epiphysenwinkel, d. h. dem Winkel zwischen Schaft und Epiphysenlinie. Unter normalen Verhältnissen ist dieser Winkel stets nur um wenige, ca. 2–6° grösser, als jener. War die Hütersche Anschauung richtig, dass das Genu valgum lediglich auf einer Höhendifferenz der beiden Condylen beruhe, so musste die Differenz zwischen diesen beiden Winkeln beim X-Beine eine erheblich grössere geworden sein. Dies traf aber nicht zu. Auch die directe Messung an Frontalschnitten geeigneter Präparate liess einen solchen Höhenunterschied zu Ungunsten des äusseren Condylus nicht erkennen. Hingegen fand Mikulicz eine auf Frontalschnitten sehr deutliche Abknickung der gesammten Condylenparthie gegenüber dem Schaft mit nach aussen offenem stumpfem Winkel und eine gewisse abnorme Schweifung des untersten Endes der Diaphyse (Fig. 166). Der Epiphysenknorpel selbst war verbreitert, besonders in der Knorpelwucherungszone, die Grenzen der Verkalkung unregelmässig. Nicht in die Epiphyse, sondern an die Grenze von Epi- und Diaphyse verlegt demnach Mikulicz die das Genu valgum, die Abductionsstellung des Unterschenkels bedingende anatomische Formveränderung, und zwar nimmt er als Ursache dieser Abknickung der Epiphyse eine Art Spätrachitis an. Des Weiteren hob er hervor, dass die gleichen Veränderungen sich auch am oberen Ende der Tibia finden, dass auch hier die Epiphyse gegenüber

der Diaphyse abgelenkt sei, der Grad der Formveränderung freilich bald mehr hier, bald mehr dort ausgeprägt sei.

Die Untersuchungen Mikulicz's wurden später von Macewen, Weil, Wolff u. A. im Wesentlichen bestätigt. Darüber freilich, ob die Ursache der Abknickung wirklich in einer Spätrachitis oder einer anderen Art von Knochenweichheit oder ausschliesslich einer zu häufigen oder abnorm starken Belastung (Wolff) zu suchen sei, gehen die Ansichten noch heute aus einander.

Von den oben angeführten Zeichen der Hütter'schen Symptomenreihe des Genu valgum hält Mikulicz nur die Abduktionsstellung für charakteristisch. Die Ueberstreckung und Aussenrotation des Unterschenkels sind zwar häufig, aber durchaus nicht constant und nur die Folge einer gewissen Kapselerschaffung oder auch einer Verbiegung der Knochen in frontaler Richtung (König); sie werden häufiger getroffen beim X-Bein der kleinen Kinder, als dem der Jünglinge. Das Verschwinden der Abduktionsstellung bei Beugung des Knies ist aber wesentlich nur scheinbar, und erklärt sich durch eine bei der Flexion des Knies eintretende kompensierende Aussenrotation des Oberschenkels im Hüftgelenk. Vertheilt sich die Formveränderung des Genu valgum gleichmässig auf das untere Femur und das obere Tibiaende, so müssen die Schäfte beider Knochen infolge der zu ihnen schräg stehenden Drehungsachse am Schlusse der Beugung auf einander zu liegen kommen, wie man sich durch Zusammenbiegen eines entsprechend zugeschnittenen Papierstreifens leicht überzeugen kann. Es beschreibt dabei der Unterschenkel den Mantel eines sehr niedrigen Kegels, dessen Spitze am Knie gelegen ist.

Um den Grad des Genu valgum zu bestimmen, reicht für die Zwecke der Praxis im Allgemeinen die Messung des Winkels aus, den die Achsen von Ober- und Unterschenkel mit einander bilden, sowie die Messung des Abstandes einer die Mitte des Femurkopfes und des Fussgelenkes verbindenden, durch einen Faden darzustellenden Geraden von dem Scheitel des Knie winkels. Ob die Verbiegung mehr das untere Femur- oder das obere Tibiaende betrifft, lehrt meist schon der Augenschein. Eine genauere Bestimmung liefert die Messung des Kniebasiswinkels; doch sind der Genauigkeit dieser Messung am Lebenden ziemlich enge Grenzen gezogen. Um eine ungefähre Vorstellung von dem Grade der Deformität zu bekommen,

Fig. 166.



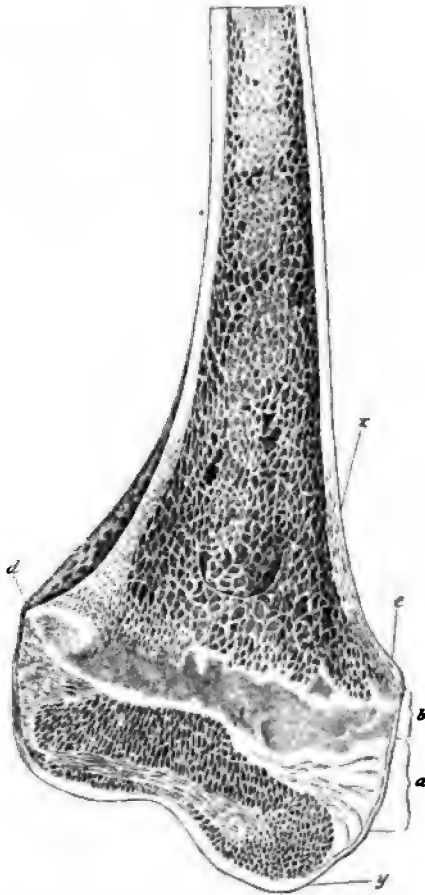

Frontalschnitt durch das Femur eines Genu valgum adolescentium. (Nach Mikulicz.)

genügt es auch schon, den Abstand der beiden Fersen von einander oder jeder derselben von der Medianlinie des Körpers beim Aneinanderliegen der Innenflächen der Kniee zu messen. Ein solches einfaches Maass veranschaulicht z. B. ganz gut den Erfolg der Behandlung, darf freilich auf wissenschaftliche Exactheit keinen Anspruch machen. — Bei allen diesen Messungen muss man darauf achten, dass Patient seine Muskeln dabei erschlafft, denn, wie Wolff zeigte, lernen manche Patienten die X-Beinstellung bis zu einem nicht unerheblichen Grade vorübergehend auszugleichen.

Geringe Grade von X-Bein stellen nur mässige, durch die Kleidung oft zu verdeckende Schönheitsfehler dar. Schon mittelstarke Verbiegungen bedingen indess erhebliche Störungen. Um ein Aneinandertossen der Kniee zu vermeiden, sieht sich der Kranke beim Gehen genöthigt, zunächst den Oberschenkel zu abduciren, dann, wenn auch dies nicht mehr genügt, ihn abnorm nach aussen zu rotiren. Der Gang wird dadurch eigenthümlich schleudernd. Die Muskulatur ermüdet leicht; die Kranken werden daher mehr und mehr unfähig, anstrengende Märsche zu machen, andauernd zu stehen, schwere Lasten zu tragen und sind somit in ihrer Erwerbsfähigkeit oft beträchtlich beeinträchtigt.

Recht oft combinirt sich mit der Valgumstellung des Kniees eine abnorme Stellung des Fusses, bald ein Plattfuss — aus den gleichen Ursachen, Muskelschlaffheit und Knochenweichheit sich entwickelnd, wie das X-Bein —, bald ein habituelles Pes varus, vom Kranken selbst angenommen, um die Verbiegung am Knie zu corrigiren und mit dem ganzen Fusse den Boden berühren zu können.

Ist das X-Bein auch für gewöhnlich völlig schmerzlos, so klagen die Patienten doch oft schon nach mässigen Anstrengungen über unbestimmte Empfindlichkeit des ganzen Beines, die bei genügender Ruhe bald wieder nachlässt, bei Mangel an solcher sich aber zu wirklichen Schmerzen steigert.

Bei höheren Graden des Genu valgum und andauerndem Gebrauch entwickelt sich im Gelenk nicht selten ein chronisch entzündlicher Process, der anatomisch, wie klinisch der monartikulären Form der Arthritis deformans gleicht: man fühlt im Gelenk starkes Crepitiren, die Form der Gelenkkörper verändert sich, die Kapsel wird verdickt; oft kommt es zu vorübergehendem oder chronischem Hydrops; die Beweglichkeit des Gelenkes wird eingeschränkt. In solchen Fällen können sich die Beschwerden bis zu einem so erheblichen Grade steigern, um völlige Arbeitsunfähigkeit zu bedingen.

Sich selbst überlassen pflegt das Genu valgum sich allmählig, aber stetig zu verschlimmern, so lange, als die abnorme Knochenweichheit und die schädliche Einwirkung der Belastung andauert. Zuweilen erreicht die Verbiegung sogar in relativ kurzer Zeit, binnen wenigen Monaten, einen erheblichen Grad; dies sind die Fälle, die ohne die Annahme einer abnormen Knochenweichheit gar nicht verständlich wären; bei ihnen klagen auch die Patienten stets über unbestimmte Schmerzen in der Gegend der Epiphysenlinien. Mit Festwerden der Knochen bei Ausheilung der Rachitis kommt die Verkrümmung beim kindlichen X-Bein zum Stillstand. Das Wachsthum führt sogar, falls es nur durch den rachitischen Process nicht selbst zu sehr gelitten hat, eine oft nicht unbeträchtliche Besserung der Deformität herbei. Ein solcher spontaner Ausgleich ist indess nur bis etwa zum 7. Lebens-

jahre zu erhoffen; bei schwerer Rachitis, sehr hochgradiger Verkrümmung sind die Aussichten der Spontanheilung allein durch das Wachsthum überhaupt gering.

Das Genu valgum adolescentium wird in einer Anzahl von Fällen — namentlich bei Fortfall der äusseren Schädlichkeiten infolge Berufswechsels — gleichfalls stationär. Zwar findet bei ihm durch das weitere Wachsthum keine nennenswerthe Besserung der einmal entstandenen Formanomalie statt, aber die Verkrümmung nimmt auch nicht weiter zu und die subjectiven Beschwerden, falls solche überhaupt vorhanden waren, lassen nach. Leider erfolgt dieser günstige Ausgang nur in einem Theile der Fälle. In anderen schreitet das Leiden ohne Behandlung stetig fort, verschlimmert sich bei hochgradiger Verbiegung sogar noch nach völliger Beendigung des Knochenwachsthums, namentlich infolge Hinzutretens entzündlicher deformirender Processe im Gelenk. Worin die erwähnte Verschiedenheit des Verlaufes liegt, wissen wir ebensowenig, wie uns die Art der supponirten Knochenweichheit und die Ursachen ihres Entstehens und Verschwindens bekannt sind; die Annahme einer Spätrachitis ist ja mindestens noch sehr strittig.

Möglichste Beseitigung der äusseren Schädlichkeiten und Bekämpfung der Grundkrankheit sind beim Genu valgum infantum, wie adolescentium die ersten Erfordernisse der Behandlung.

1. Genu valgum rachiticum. Bei noch florider Rachitis ist zunächst diese durch zweckentsprechende Hygiene, Sorge für Licht und Luft, gute Hautpflege, geeignete Kost, eventuell innere Medication mit Eisen, Leberthran, Phosphor, Jodpräparate u. s. w. zur Heilung zu bringen. Ohne die für das Allgemeinbefinden der Kinder entschieden förderliche Bewegung ganz zu verbieten, schränke man doch die Belastung der schwachen Beine durch das Körpergewicht beim Gehen und Stehen auf das Mindestmaass ein, lasse die Patienten aber im Kinderwagen ins Freie bringen, sie im Sonnenschein auf der Wiese oder in einem Sandhaufen, am besten am Strande des Meeres, spielen. Um die Verkrümmung selbst braucht man sich, falls sie gering ist, die Kinder klein sind, meist gar nicht zu kümmern. Wenigstens rathen viele Chirurgen, von einer directen Behandlung des rachitischen X-Beines unter solchen Umständen ganz abzusehen und die spontane Besserung oder Heilung durch das Wachsthum abzuwarten. Bei einigermaßen hochgradiger Verkrümmung ist es gleichwohl rathsam, auf eine örtliche neben der Allgemeinbehandlung nicht zu verzichten, zumal wenn die Geradrichtung bei noch weichen rachitischen Knochen kleiner Kinder durch wenig eingreifende Mittel erzielt werden kann. Auch verlangen gewöhnlich die Eltern der kleinen Patienten ein activeres Vorgehen und wollen sich oft nicht auf die doch nie mit Sicherheit zu versprechende Aussicht einer spontanen Heilung vertrösten lassen.

Bei hinreichender Sorgfalt und Geduld lassen sich selbst ziemlich hochgradige Verkrümmungen durch gut gearbeitete passende Schienen und Apparate, also auf rein orthopädischem Wege, allmählig zur Norm umformen. Derartige Apparate werden denn auch sehr häufig — meist freilich mehr zum Troste der Eltern — angewendet und sind



in sehr verschiedenen Modificationen empfohlen, deren detaillirte Aufzählung und Beschreibung viel zu weit führen würde.

Bei den meisten wird das Knie durch Binden, einen Gummi- oder Ledergurt gegen eine Aussenschiene herangezogen, welche oben in der Höhe des Trochanters, unten in der Knöchelgegend ihren Stützpunkt findet. Da alle diese Apparate nur dann etwas leisten, wenn sie sicher fixirt sind und das Kind nicht durch Drehung des Beines oder Flexion dem Zuge resp. Druck ausweichen kann, so verdienen im allgemeinen die Apparate den Vorzug, welche mit einem Beckengurt versehen, und mit ihrem Obertheil den Formen des Oberschenkels und Beckens genau angepasst sind und sich am Becken stützen, unten am Fusse resp. dem Schuhe befestigt werden. In der Höhe des Hüft- und Fussgelenkes sind sie mit Charnier-

Fig. 168.

Fig. 167.



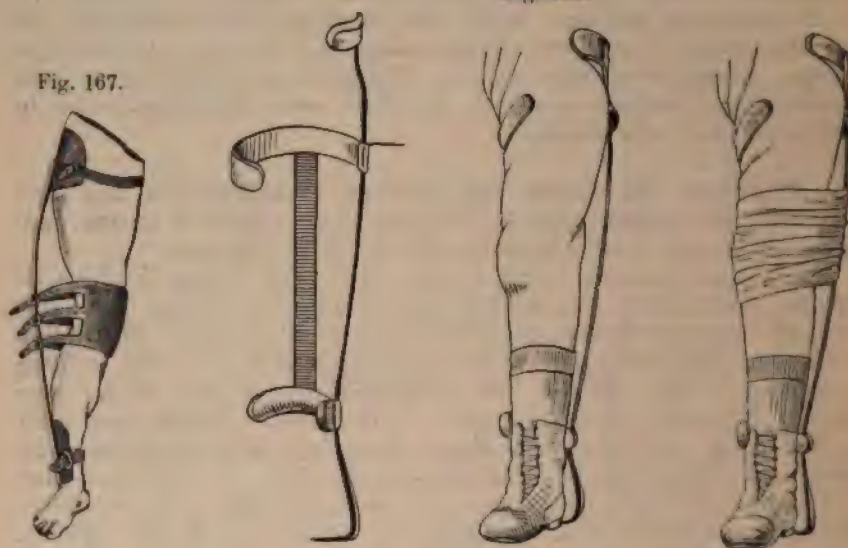

gelenk ausgestattet, während sie in der Höhe des Kniegelenkes starr sind. Guterartige Apparate sind angegeben von Tuppert (Fig. 167), Thomas (Fig. 168), Bidder u. A. Sie werden bei leichteren Fällen nur des Nachts über angelegt, gestatten indess — wenigstens bei einseitiger Erkrankung — auch das Umhergehen. — Eine andere Gruppe von Apparaten setzt sich aus zwei, in der Höhe des Kniees gelenkig mit einander verbundenen Theilen, einem Ober- und einem Unterschenkelstück, zusammen, welche durch Schraubenwirkung in wechselnd starke Abductionsstellung zu einander gestellt werden können. Die Maschine wird genau nach dem Körper nach einem Gypsabguss gearbeitet und zunächst in der pathologischen Abductionsstellung angelegt, letztere alsdann allmähig durch Wirkung der Schraube mehr und mehr verringert.

Diese orthopädische Behandlung verlangt, soll sie ihr Ziel erreichen, nicht nur gut gearbeitete Apparate, sondern auch grosse Geduld, sowie eine andauernde Sorgfalt und ein gewisses Verständniss bei ihrer Anlegung. Beides wird aber bei den meist den niederen Be-

völkerungsklassen angehörenden Patienten resp. ihren Eltern nur zu oft vermisst; der beabsichtigte Zweck wird daher häufig verfehlt; nach längerem oder kürzerem Tragen werden die Schienen als zwecklos bei Seite geworfen. Für die ärmeren Volksschichten passen daher besser diejenigen Methoden, welche ohne kostspielige Apparate und in kürzerer Frist, aber freilich in etwas eingreifenderer Weise die Umformung ermöglichen. Im Stadium noch florider Rachitis gelingt die Geradrichtung des weichen, biegsamen Knochens kleiner Kinder manchmal schon durch leichten Händedruck und genügt bis zur Heilung ein einfacher Pappschienenverband. Bei etwas festerem Knochen muss der Eingriff in Narkose vorgenommen und etwas grössere Kraft angewendet werden. Man lagert das Kind nach Delore's Vorgang auf die kranke Seite und übt, während ein Assistent den Fuss etwa 10 cm von der Unterlage abhebt, mit den Händen kurze, ruckweise Stösse auf die inneren Condylen aus, bis der Ausgleich gelungen ist. Ein solcher wird erreicht durch Einknicken oder — wohl häufiger — Lösung der unteren Epiphyse des Femur. Zu grosse Gewalt, namentlich durch einmalige forcirte Umbiegung, soll man vermeiden, da eine solche leicht entweder den Knochen an nicht gewollter Stelle bricht oder den Bandapparat des Knies, insbesondere das äussere Seitenband, zerreisst. Nach der Correction der Stellung applicirt man einen Gypsverband. — Findet die Geradrichtung in so vorsichtiger Weise in einer Sitzung Schwierigkeiten, so fixirt man das erreichte Resultat zunächst durch einen Gypsverband und wiederholt den Eingriff in Zwischenräumen von 2—3 Wochen mehrfach nach Bedarf. Es führt diese König'sche Methode sehr sicher und ohne Gefahr zu dem gewünschten Ziele.

J. Wolff empfahl zur Correction seinen etwas schneller wirkenden Etappenverband, indem er schon von 3 zu 3 Tagen das Redressement ständig vermehrt. Das Verfahren, so wirksam es auch ist und so schöne Resultate es auch oft bei schon hochgradigem X-Beine gibt, theilt aber mit dem zu forcirt ausgeübten Delore'schen oder auch dem Lorenz'schen modellirenden Redressement in einer Sitzung die Gefahr der Dehnung resp. Zerreissung des Bandapparates, so dass die nach der Geradrichtung zurückbleibende Schlotterigkeit des Kniegelenkes das langdauernde (1 Jahr und länger) Tragen eines Stützapparates nothwendig macht.

Ist der Knochen schon so fest, dass er dem kraftvoll, aber doch vorsichtig allein mit den Händen ausgeübten Redressement nicht nachgibt, dann empfiehlt sich — falls eine genügende spontane Besserung von dem Wachsthum nicht mehr zu erhoffen ist und doch die Hochgradigkeit der Verkrümmung eine Correction verlangt — die Geradrichtung mittelst eines guten Osteoklasten oder auf blutigem Wege mittelst Osteotomie am unteren Ende des Femur oder dem oberen der Tibia, je nach dem Sitze der hauptsächlichlichen Verbiegung oder an beiden Stellen.

2. Beim Genu valgum adolescentium verlangt die Rücksichtnahme auf die ätiologischen Momente oft einen Wechsel des Berufes, insofern eine Beseitigung der die Verkrümmung bedingenden resp. sie verschlimmernden äusseren Schädlichkeit des andauernden Stehens oder Tragens von Lasten sonst gar nicht zu erreichen ist. Da es sich stets um jugendliche Individuen handelt, die oft erst seit relativ kurzer Frist



einen Beruf gewählt haben, lässt sich dieser Forderung oft ohne jede sociale Schädigung des Betreffenden genügen. Zur Heilung der supponirten abnormen Knochenweichheit empfiehlt sich sodann eine ähnliche Allgemeinbehandlung wie bei der Rachitis. Nur selten ist man genöthigt — wegen Schmerzen in der Epiphysengegend nach jeder selbst nur mässigen Anstrengung — den Patienten, meist rasch aufgeschossenen etwas blassen Jünglingen mit schlankem Knochenbau, schwacher Mus-

Fig. 169.



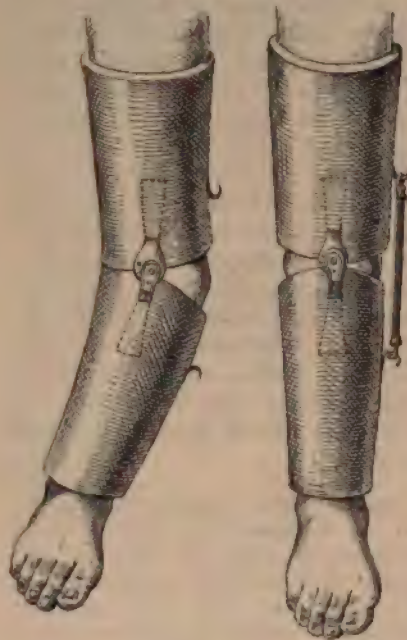

culatur, das Gehen und Stehen für längere Zeit, ca. 2—3 Monate, nahezu ganz zu verbieten. Man lässt sie dann bei innerer Darreichung von Phosphor, Leberthran, Eisenpräparaten, Bäder gebrauchen und die Muskulatur kräftig massiren.

Die Behandlung der Deformität als solcher bedient sich der gleichen Verfahren, die wir schon beim X-Bein der Kinder kennen gelernt haben.

Als ein auch für die Armenpraxis anwendbares Verfahren empfahl Mikulicz folgenden, durch elastischen Zug wirkenden Verband. Er fügt in einen exact anzulegenden, Ober- und Unterschenkel umgreifenden Gypsverband in der Höhe des Kniegelenkes vorn und hinten je ein Charnier und an der Innenseite des Ober- wie Unterschenkelstückes je einen Haken. Nach Erhärtung des Verbandes schneidet er aus dem Gypsverbande an der Innenseite des Knies einen Keil, während er die äussere Hälfte nur lineär in querer Richtung durchschneidet. Ein an beiden Haken

angebrachter Gummischlauch bewirkt eine Adduction der beiden Gypshülsestücke gegen einander und damit eine allmälige Correction des X-Beines (Fig. 169).

Vom Gebrauche der gewöhnlichen orthopädischen Apparate ist freilich meist nur die Verhütung einer Verschlimmerung, keine wirkliche Heilung zu erwarten. Die Schienen behindern den Kranken beim Gehen, stören ihn in Ausübung seines Berufes, werden daher meist nur unregelmässig getragen; sollen sie aber überhaupt etwas nützen, so müssen sie jahrelang getragen werden; auch sind sie kostspielig. Aus allen diesen Gründen gibt man beim Genu valgum adolescentium, das ja ganz vorzugsweise Personen der arbeitenden Classe betrifft, in der Regel einem rascheren Redressement den Vorzug.

Bei geringen Graden der Verbiegung empfiehlt sich die unblutige Geradrichtung in Narkose nach König in mehrfachen Sitzungen mit stets folgender Fixation des Beines im Gypsverbande. Selbstverständlich muss derselbe vom Fussgelenk bis an das Hüftgelenk reichen; im Anfange thut man sogar gut, den Fuss mit in den Verband zu nehmen. Auch mit dem Delore'schen Verfahren, wie dem Wolff'schen Etappen-

verbande lassen sich sehr gute Resultate erzielen, doch haftet namentlich dem ersteren der schwere Nachtheil einer Gefährdung des Bandapparates und damit folgender Schlotterung des Gelenkes an. Freilich darf und muss man zur Correction des Genu valgum adolescentium grössere Kraft in Anwendung bringen, als beim rachitischen X-Bein der Kinder; aber je stärker die Kraft ist, um so schwerer lässt sie sich auch gerade auf die Stelle der Verkrümmung, d. h. die Abknickungsstelle der Epiphyse localisiren.

Bei allen hochgradigen Verbiegungen entschliesst man sich deshalb heute unter dem Schutze der Asepsis ziemlich früh zur blutigen Geradrichtung mittelst Osteotomie. Der in Deutschland weniger wie im Auslande geübten Osteoklase macht man mit Recht den Vorwurf, dass sich selbst durch die besten modernen Apparate bei hartem Knochen Erwachsener nicht immer ein reiner Querbruch an der gewünschten Stelle erzeugen lässt, dass insbesondere bei hauptsächlichem Sitze der Verbiegung in der oberen Epiphyse der Tibia der Apparat schwer anzulegen ist, und dass das Verfahren einen kostspieligen, nicht jedem Arzte zur Verfügung stehenden Apparat erfordert.

Die Osteotomie wegen Genu valgum ist an den verschiedensten Stellen und in der verschiedensten Weise vorgenommen worden.

Maassgebend für die Art der Operation waren die jeweiligen theoretischen Anschauungen über den Sitz der Deformität. Solange man ihr Wesen in einer Höhendifferenz der Condylen selbst suchte, verlegte man auch die Angriffsstelle der Operation in die Condylenparthie und suchte durch lineäre oder keilförmige Osteotomie den inneren Condylus an eine etwas höhere Stelle zu placiren. So meisselte Reeves den Condylus internus femoris von einer kleinen Wunde aus fast subcutan in schräger Richtung ab; Chiene meisselte nur einen queren Keil aus seiner Basis aus und legt dann den Condylus durch Einbrechen des schmalen Restes um. Einer besonderen Vorliebe erfreute sich bei vielen Chirurgen namentlich die von Ogston angegebene Methode: Er stach ein schmales, langgestieltes Messer bei stark gebeugtem Knie 3—4 Finger breit oberhalb des Epicondylus internus schräg nach aussen unten dem Knochen entlang bis in die Fossa intercondylica, durchschnitt mit ihm, die Schneide jetzt nach dem Knochen kehrend, im Zurückziehen alle ihm aufliegenden Weichtheile, führte neben ihm eine schmale, geknöpfte, gleichfalls langgestielte Säge in den Stichkanal ein und sägte nach Entfernung des Messers den Condylus internus ab. Darauf Geradrichtung, Fixation durch eine gut gepolsterte Aussenschiene oder Gypsverband.

Die Ogston'sche Osteotomie liefert zuweilen kosmetisch, wie functionell ganz ausgezeichnete Resultate. So konnten manche der Operirten später ihrer Militärpflicht genügen. Gleichwohl ist das Verfahren heute wohl allgemein verlassen worden. Man wirft ihm vor, dass es wegen Eröffnung des Gelenkes trotz der subcutanen Ausführung gefährlicher sei, wie die supracondyläre Osteotomie, dass es zu Peroneuslähmungen, zu Versteifungen des Gelenkes, zu späterer Arthritis deformans Anlass gebe, insbesondere aber, dass es die Krankheit nicht an ihrem eigentlichen Herde angreife, sondern nur die bestehen bleibende Deformität durch eine zweite compensire.

Es unterliegt keinem Zweifel, dass auf Grund der Mikulicz'schen anatomischen Untersuchungen die von Macewen empfohlene supracondyläre Osteotomie als das rationellste Verfahren erscheint. Sie wird, wenn auch mit geringen Abweichungen, heute von den meisten Chirurgen

zur Behandlung schwerer Fälle von Genu valgum Anwendung gezogen.

Als Ort der Durchmeisselung des Knochens ist den Schnittpunkt einer  $\frac{1}{2}$  Zoll vor und parallel dem magnus verlaufenden mit einer eine Fingerbreite oberhalb des äusseren Condylus femoris gezogenen queren Linie rückwärts gemachter Einschnitt schon die Musculatur noch etwas mehr. Macewen durchmeisselt den Knochlich kleinen Schnitt aus, nahezu subcutan. Die der vorzuziehen meist einen etwas längeren Schnitt, hebeln einsetzen des Meissels nach vorn und hinten ab und sch durch Einsetzen von Haken oder Elevatorien. 1 durchtrennt man den Knochen am besten nicht rein schräg von innen unten nach aussen oben und zw förmige Osteotomie ist nur ganz ausnahmsweise erforderlich klemmen des Meissels zu vermeiden, lockert man Meisselschlägen, bedient sich auch wohl an Stelle d dicken zum Schlusse eines schmäleren und dünneren rend die Einen den Knochen gleich in ganzer Dicke d Andere nur bis zur äusseren Knochenrinde und brec waltsam durch. Das Durchbrechen eines stehen gel hat aber manchmal nicht unerhebliche Schwierigkeit mit Splitterung oder Längstissuren. Ob man die Op Blutleere ausführt, ist ziemlich gleichgültig. Hat schnitt etwas länger gemacht, so näht man ihn nach oder doch zum grössten Theil zu. Drainage oder 7 Regel nicht nothwendig. Der nach völliger Durchm erreichenden Geradrichtung des Beines folgt die Anle Verbandes und Fixation mit einer an beiden Enden, Knöchelgend gut gepolsterten hölzernen Aussensch

Nach ca. 4—5 Wochen kann man in der Bewegungen des Gelenkes und Massage beginnt Monaten pflegen die Operirten wieder arbeitsfähig immer! Gar nicht so selten sieht man auch eine geführten Operation bei völlig aseptischem Verlauf erguss in das Kniegelenk und theilweise Versteifu seitigung oft nicht nur Wochen, sondern mehrere Am ehesten ist natürlich eine solche Störung c sorgen, wenn das Kniegelenk schon vor der Oper tact war, sondern Zeichen beginnender deformirend aufwies, namentlich bei schon älteren Personen 40 Jahren, ferner dann, wenn der Knochen nicht v durchtrennt war und bei der infolge dessen etwas richtung eine Zerrung des Bandapparates oder ein lenk mit Bluterguss in dasselbe erfolgte, sowie in die Consolidation auf sich warten lässt und deshall bilisierung erforderlich wird. — Um einer Gelenkste zubeugen, lasse man keinen Verband länger als schränke die Immobilisation durch Gyps auf das a ein und nehme beim jedesmaligen Verbandwechsel Condylen mit der Hand vorsichtig passive Beweg der 4. Woche ab wechsele man den Verband alle dabei Gelenk und Muskeln und bewege das Glied.

Gypshautschienen, welche direct der Haut aufgelegt werden, ist eine derartige Nachbehandlung unschwer durchzuführen.

Als weitere unerwünschte Folge der supracondylären Osteotomie bei Genu valgum beobachtet man öfter eine unschöne Bajonettstellung des Beines. Die Abductionsstellung ist beseitigt, aber die Verlängerung der Längsachse des Unterschenkels schiesst nach innen von der des Oberschenkels und ihr ungefähr parallel vorbei. Am ehesten entsteht dieser Schönheitsfehler — denn grössere Bedeutung pflegt die Deformität nicht zu haben —, wenn die Osteotomie auch nur wenig zu hoch am unteren Schaftende des Femur vorgenommen wurde. Er ist bei hochgradigem X-Bein auch bei der Durchmeisselung an vorschriftsmässiger Stelle nicht zu vermeiden, sowie es sich um gleichzeitige Abknickung der unteren Epiphyse des Femur, wie der oberen der Tibia handelt, die Osteotomie aber nur am Femur ausgeführt wurde. Entweder bleibt dann ein gewisser Grad von Valgusstellung zurück oder eine behufs Ausgleich derselben vorgenommene Uebercorrection bedingt Bajonettstellung.

Schon hieraus folgt, dass es fehlerhaft wäre, die Correction immer nur durch supracondyläre Osteotomie am Femur erzwingen zu wollen. Genügt und passt eine solche auch wohl für die Mehrheit der Fälle, so bleiben doch noch genügend viele übrig, in denen die hauptsächlichste Deformität am oberen Ende des Unterschenkels gelegen oder doch hier ebenso ausgeprägt ist, wie am Oberschenkel. In diesen Fällen muss die infracondyläre Osteotomie der Tibia gemacht, resp. der supracondylären am Femur hinzugefügt werden.

Man nimmt die Operation von einem Längs- oder Querschnitt aus nach Zurückhebelung des Periostes mit einem Elevatorium vor. Während man aber am Femur mit der lineären Durchmeisselung des Knochens auskommt, ist an der Tibia fast immer die Excision eines Knochenkeiles mit der Basis nach innen erforderlich. Man durchmeisselt den Knochen vollständig oder doch mindestens so weit, dass er sich ohne grössere Gewalt einbrechen lässt. Die Hinzufügung einer lineären Osteotomie unterhalb des Fibulaköpfchens ist zwar in manchen Fällen zur Geradrichtung nothwendig, in der Regel jedoch entbehrlich. Schede empfiehlt, sie vor der Durchmeisselung der Tibia auszuführen. Kommt man ohne sie aus, so ist das sicher vortheilhaft, zumal bei Durchtrennung der Fibula der Nervus peroneus in Gefahr kommt, verletzt resp. noch nachträglich von Callus umwachsen zu werden. Die weitere Behandlung gleicht der der supracondylären Osteotomie am Femur.

Muss man an beiden Stellen operiren, so ist die zeitliche Trennung der beiden Operationen einer Vereinigung in einer Sitzung im Allgemeinen vorzuziehen.

Bei sehr hochgradigem Genu valgum Erwachsener, bei denen das Gelenk infolge Bänderdehnung wackelig geworden ist, starke Hyperextension und Aussendrehung des Unterschenkels besteht, insbesondere aber bei schon ausgebildeter Arthritis deformans gibt die Osteotomie functionell keine guten Resultate mehr. Verlangen die unter solchen Umständen oft sehr hochgradigen Beschwerden der Kranken einen operativen Eingriff, so bleibt nur die typische Resection des Gelenkes übrig. Die Ankylosirung des Knies in gestreckter Stellung macht solche Patienten, wenigstens bei einseitiger Erkrankung, aus Krüppeln wieder zu arbeitsfähigen Individuen.

## b) Genu varum

(O-Bein).

Das Genu varum bildet das Gegenstück zum Genu valgum. Fällt die den Femurkopf mit der Mitte des Fussgelenkes verbindende Richtungslinie bei diesem nach aussen, so bei jenem nach innen vom Knie. Das O-Bein ist in der weitaus überwiegenden Mehrheit der Fälle eine infolge von Rachitis sich in der Kindheit ausbildende Deformität. Zwar entsteht es zuweilen, wie das Genu valgum adolescentium, auch erst in der Pubertät, doch ungleich seltener als das X-Bein; die meisten Erwachsenen mit Genua vara haben die Verkrümmung aus der Kindheit ins spätere Leben übernommen. Dieser Aetiologie entspricht auch das häufige doppelseitige Vorkommen, wie die Form der Verbiegung. Auch beim Genu varum handelt es sich zwar wesentlich um eine Abknickung der Epiphysen gegenüber der Diaphyse, im umgekehrten Sinne, wie beim Genu valgum — und zwar häufiger der oberen Epiphyse der Tibia, als der unteren des Femur —; aber meist sind doch auch die Diaphysen in ziemlicher Ausdehnung an der Verbiegung beteiligt. Anderweite Zeichen frischer oder abgelaufener Rachitis pflegen nicht zu fehlen, an den Unterextremitäten besonders Verbiegungen der unteren Abschnitte der Unterschenkel mit der Convexität nach vorn aussen und rachitische Plattfussstellung. Infolge abnormer Torsion des Schienbeines nach innen ist die Fussspitze meist etwas, mitunter sogar stark nach einwärts gerichtet. — Zuweilen beobachtet man an einen Beine eine Varum-, am anderen eine Valgumstellung des Kniees.

Das rachitische O-Bein kann einen sehr hohen Grad erreichen; in den selteneren, erst in der Pubertät entstehenden Fällen kommt es hingegen nur ausnahmsweise zu hochgradiger Verkrümmung. Während aber das Genu valgum infantum sich mit und infolge des Wachstums des Kindes bessern, ja heilen kann, bleibt die einmal entstandene Verkrümmung beim Genu varum vom Wachstum so gut wie unbeeinflusst.

In der Regel ermangeln die Genua vara der vollständigen Streckfähigkeit; im Allgemeinen wird sonst aber die Gelenkfunction durch die Verkrümmung nicht sehr beeinträchtigt. Nur bei sehr hochgradiger Deformität bilden sich, wie beim Genu valgum, zuweilen allmählig arthritische Processe aus, die durch erhebliche Beschwerden die Arbeitsfähigkeit der Patienten wesentlich vermindern.

Die für die Behandlung des Genu varum in Betracht kommenden Verfahren sind ganz analog denen, die wir beim X-Bein eingehend besprochen haben, also: die allmähliche Geradrichtung durch orthopädische Apparate, die Delore'sche künstliche Epiphysenlösung, das modellirende Redressement Lorenz', der Wolff'sche Étappenverband, die minder forcirte Correction der Stellung in mehreren Sitzungen, schliesslich die blutige Osteotomie. Da aber, wie erwähnt, eine Spontanheilung vom Wachstum nicht zu erhoffen ist, wird man bei ausgeprägtem Genu varum infantum sich früher zu therapeutischen Maassnahmen verstehen müssen, als beim rachitischen Genu valgum.

Von den orthopädischen Apparaten zur Beseitigung einer Varumstellung kommen entweder Innenschienen in Anwendung, gegen die das Knie herangezogen wird — sie verschieben sich leicht und erfüllen des-

halb ihren Zweck meist nur ungenügend — oder Aussenschienen, welche — in der Kniegegend gut gepolstert — am Oberschenkel und Becken anbandagirt werden und gegen welche dann der Unterschenkel herangezogen wird. Vielfach werden gleichzeitig Aussen- und Innenschienen verwendet. Eine andere Kategorie von Apparaten benützt stark federnde Aussenschienen, welche, an die Aussenseite des Beines gebunden, durch ihre Federkraft allmählig eine Abduction des Unterschenkels erzwingen sollen.

Die Behandlung mittelst Redressement in Narkose und folgender Gypsverbände verdient aus den gleichen Gründen, wie beim X-Bein, im Allgemeinen vor der Apparatbehandlung den Vorzug.

Eine bei hochgradigerer Verbiegung und festerem Knochen nothwendig werdende operative Geradrichtung hat zumeist die Deformität am oberen Ende des Unterschenkels anzugreifen, und zwar muss man in der Regel sowohl die Tibia, wie die Fibula durchmeisseln. Wegen der Forderung der letzteren thut man gut, mit der Durchtrennung des Wadenbeines zu beginnen und zwar durchmeisselt man es einige Centimeter unterhalb seines Köpfchens unter sorgfältigster Schonung des N. peroneus. Im Allgemeinen genügt die lineäre Osteotomie; nur ausnahmsweise wird die keilförmige Excision erforderlich. Die so oft gleichzeitig vorhandenen anderweitigen rachitischen Verbiegungen machen freilich in manchen schweren Fällen mehrfache Osteotomien in getrennten Sitzungen nothwendig.

#### Literatur.

*Schuchardt, Deutsche Chirurgie. Lief. 28, Capitel 18, Literaturverzeichnis. — Nasse, Deutsche Chirurgie, Lief. 66. — Karström, Die Macawen'sche Operation wegen Genu valgum. Hygiea 1889. — J. Wolff, Ueber die Behandlung des Genu valgum und varum nebst Bemerkungen zur Pathogenese dieser Deformitäten. Deutsche med. Wochenschr. 1889, Nr. 50. — Lorenz, Ueber Osteoklasen und das modelnende intraarticuläre Redressement der Kniegelenkscontracturen und des Genu valgum. Wien. Klinik 1898. Heft 6 u. 7. — Lösser, Zur Behandlung des Genu valgum leichteren Grades. Deutsch. Chir.-Congr. 1894. — Geissler, Zur Anatomie und Behandlung des Genu valgum. Berl. klin. Wochenschr. 1895, Nr. 48. — Gérard, De la disparition de la difformité par la flexion dans le Genu valgum. Revue d'orthopédie 1897, Nr. 2*

#### Capitel 11.

#### Geschwülste des Kniegelenkes und seiner Umgebung.

Von den Tumoren der knöchernen Gelenkenden sind die häufigsten wohl die Exostosen. Die Mehrzahl geht von der Gegend der Epiphysenlinie aus, sei es der unteren des Femur, sei es der oberen der Tibia, hat knöcherne, spongiöse Structur und einen knorpeligen Ueberzug (cartilaginäre Exostosen). Knochengeschwülste mit nur bindegewebigem Ueberzug sind mehr als Osteophyten entzündlichen Ursprunges, z. B. bei benachbarter Osteomyelitis oder nach Fracturen etc. aufzufassen. Wir haben der häufigen kleinen Exostosen bei den rachitischen Verkrümmungen schon bei Besprechung des rachitischen X- oder O-Beines kurz gedacht. Bei den cartilaginären Exostosen handelt es sich um Bildungsfehler, die in einzelnen Familien erblich sind. So existiren Beobachtungen, in denen fast alle Kinder derselben Familie solche Exostosen zeigten.

Interessant sind die selten, gerade am Knie beobachteten sogenannten Exostoses bursatae, das sind breitbasig vom Gelenkende ausgehende Knochen-



geschwülste mit knorpeligem Ueberzuge, denen ein Schleimbeutel aufliegt, dessen synoviaartiger Inhalt noch eine oder mehrere, ja Hunderte freier Knorpelgeschwülste umspülen kann (Fälle von Billroth-Rindfleisch, Bergmann-Fehleisen, Volkmann u. A.).

In die gleiche Gruppe gehören Chondrome, die man auch bei multipler Chondrombildung an Händen und Füßen zuweilen ganz symmetrisch an den Gelenkenden beider Kniee antrifft. Die Mehrzahl der reinen Knochen- und Knorpelgeschwülste wird man, weil sie keine Beschwerden machen, unangerührt lassen können. Machen sie durch ihre Grösse oder ihren Sitz Störungen, so meisselt man sie an ihrer Basis ab.

Praktisch wichtiger, wenn auch seltener, sind die malignen Knochengeschwülste der Gelenkenden, die meist jugendliche Personen oder solche des kräftigen Mannesalters befallenden myelogenen und periostalen Sarkome. Es sind theils Riesenzellen-, theils Spindel-, theils gross- oder kleinzellige Rundzellensarkome. Gerade das untere Gelenkende des Femur und das obere der Tibia sind der Lieblingssitz der centralen, den Knochen „aufblähenden“, von einer dünnen Knochenschale umhüllten, im Centrum weichen oder von einem weitmaschigen spongiösen Knochengerüst durchzogenen myelogenen Sarkome. Sie wachsen unter Auftreibung des Knochens allmählig bis zur knorpeligen Gelenkfläche vor. Oft dauert es lang, bis sie den Gelenkknorpel durchbrechen; aber schon vorher greift die Geschwulst oft entlang der Gelenkbänder, insbesondere der Ligamenta cruciata, auf das Gelenkinnere über, führt hier bald zu einem Flüssigkeitserguss und zu einer erst circumscribten, später diffusen Kapselsarkomatose. Ist der Tumor sehr gross, kindskopf- oder gar mannskopfgross, oder ist er deutlich ausschliesslich auf einen Condylus beschränkt, hat er das Gelenk noch ganz frei gelassen, dann ist die Diagnose ja leicht. Aber bei weitem in den meisten Fällen ist die Diagnose zunächst unmöglich. Der dumpfe Schmerz, die zunächst nur mässige Schwellung, ein die ganze Gelenkgegend schwellender Flüssigkeitserguss in der Gelenkhöhle lassen meist eine Fehldiagnose auf einen chronisch entzündlichen Process, in der Regel „Tuberculose“ stellen, und erst der Verlauf oder ein operativer Eingriff deckt den wahren Charakter der Geschwulst auf.

Die myelogenen Riesenzellensarkome sind relativ gutartig, wachsen oft erst in mehreren Jahren zu erheblicherer Grösse heran; hingegen sind die gross- und kleinzelligen Rundzellensarkome meist von der grössten Malignität. Bei ersteren kommt man daher vielfach mit conservativen Operationen, der Resection des Gelenkes oder Gelenkendes, ja sogar mit sorgfältigem Ausschaben und Ausbrennen der Geschwulsthöhle und folgender Tamponade aus (v. Volkmann, v. Bergmann, Rosenberger u. A.). Es existiren eine ganze Anzahl Beobachtungen, in denen nach derartigen einfachen Eingriffen noch nach Jahren das Ausbleiben eines Recidives constatirt worden ist. Hingegen entschliesse man sich bei den Spindel- und Rundzellensarkomen, namentlich aber bei den periostalen, früh zur Absetzung des Gliedes und zwar hoch oben. Beschränkt sich die Geschwulst nicht ganz auf die Tibia oder die untere Epiphyse des Femur, so ist in der Regel sogar die Exarticulation im Hüftgelenk der hohen Oberschenkelamputation vorzu-

ziehen, da die Markhöhle des Femur sehr oft schon frühzeitig hoch hinauf inficirt ist. Mikulicz hat allerdings bei einem periostalen Sarkome des unteren Femurendes durch Resection eines 20 cm langen Knochenstückes eine noch nach 1 Jahre constatirte Heilung erzielt. Solche günstige Ausgänge sind jedoch viel zu selten, um vorstehende Regel umzustossen.

Sehr selten sind rein intraarticuläre Tumoren; denn die früher besprochenen Gelenkmäuse und freien Gelenkkörper bei deformirender Arthritis können wir ja nicht zu den eigentlichen Neubildungen rechnen.

Hierher gehört das früher schon erwähnte Lipoma arborescens. Es handelt sich bei dieser seltenen, aber jetzt doch schon in einer ganzen Reihe von Fällen beobachteten Geschwulst um eine mehr oder minder diffuse, starke Hyperplasie eines Theiles der Gelenkzotten mit fettiger Degeneration. In der Regel bestand die Geschwulst aus zahlreichen, mehr oder minder baumartig verzweigten Fettläppchen mit bindegewebiger Grundsubstanz. Von

Fig. 170.



Lipoma arborescens des Kniegelenkes. (Beobachtung aus der v. Bruns'schen Klinik.)

einigen Beobachtern wurden in ihr Tuberkel gefunden; in einer nicht kleinen Zahl von Fällen handelte es sich aber sicher nicht um Tuberculose (Götz, Sokoloff, Stieda, Israel). Vielmehr scheint diese Fettgeschwulst bei den verschiedensten chronischen Gelenkentzündungen vorzukommen. Nur ausnahmsweise wird man sie durch den palpatorischen Nachweis einer weichen, lappigen Geschwulst und weicher Crepitation bei Bewegungen vor einer operativen Eröffnung des Gelenkes zu diagnosticiren in der Lage sein (Fig. 170).

Noch viel seltener sind wahre solitäre, isolirt oder zu zweien oder dreien

vorkommende, gestielt aufsitzende Lipome im Gelenk, als deren Ausgangspunkt man im Allgemeinen das reiche subsynoviale Fettgewebe, namentlich zu beiden Seiten des Ligamentum patellae betrachtet. König nimmt an, dass dasselbe durch einen traumatisch entstandenen Spalt der Synovialis in die Gelenkhöhle vorgefallen und dort geschwulstartig weitergewuchert sei. Lauenstein, Wagner u. A. pflichten dieser Hypothese bei; andere Autoren (Otterbeck, Filter) halten auch die Entstehung aus einer Gelenkzotte für möglich. Otterbeck beschrieb eine ganz frei im Gelenk liegende Lipomgeschwulst.

Auch wahre Fibrome kommen intraarticulär am Kniegelenk vor. Mayo Robson fand bei einem Matrosen, der 2 Jahre vorher eine Contusion des Knies erlitten hatte und die Zeichen eines intraarticulären Fremdkörpers bot, drei derartige Geschwülste der Synovialis breitbasig aufsitzend, eine von der Grösse einer Haselnuss, eine zweite von der einer Wallnuss, die dritte hühnereigross.

Ferner trifft man zuweilen intraarticuläre Knorpel- und Knochengeschwülste. In einem von v. Volkmann mitgetheilten hochinteressanten Falle handelte es sich um eine Exostosis bursata.

Garré beschrieb einen Fall diffuser Sarkomatose der Synovialis, doch ist es zweifelhaft, ob es sich dabei um primäre Erkrankung der Synovialis oder um Durchbruch eines myelogenen Sarkomes in das Gelenk gehandelt hat.

Die Beschwerden der intraarticulären Geschwülste sind meist unbestimmter Art, ähneln denen der freien Gelenkkörper; doch sind die Schmerzanfälle minder intensiv. Mehrfach konnte man den Tumor vor der Operation deutlich fühlen und diagnosticiren. Die Behandlung kann nur in der Exstirpation bestehen.

Die nicht häufigen, von den Weichtheilen der Umgebung des Kniegelenkes ausgehenden Neubildungen bieten nur geringes Interesse. Es handelt sich wesentlich um Fibrome, Myxome, Sarkome, die von der Haut oder den Fascien ihren Ursprung genommen haben. Selten sind Lipome des subcutanen Fettgewebes; sitzen sie in der Kniekehle, so können sie zu Verwechslungen mit Abscessen und Cysten Anlass geben.

Eine relativ grosse Anzahl von Tumoren nimmt ihren Ausgang von den zahlreichen Schleimbeuteln der Kniegegend, besonders den präpatellaren. Mehrfach sind Fibrome, Chondrome, auch Osteome derselben bis zur Grösse einer Wallnuss oder eines Hühnereies beschrieben worden. Ich selbst sah kürzlich einen nicht ganz hühnereigrossen, sich fast knochenhart anführenden, beweglichen Tumor der Patella aufliegen, der sich bei der Exstirpation als fibrös entarteter Schleimbeutel entpuppte; ein nur wenige Tropfen Flüssigkeit enthaltender spaltartiger Hohlraum, dessen je ca. 1 cm dicke fibröse Wandungen fast ganz auf einander lagen, deutete nebst der Lage der Geschwulst auf den Ausgangspunkt und wohl auch den chronisch entzündlichen Ursprung dieser Geschwulst hin. Man kann in solchen Fällen schwanken, ob man den Tumor als Product chronischer Entzündung oder schon als Neubildung *κατ' ἐξχρὴν* auffassen soll. In anderen Fällen handelte es sich jedoch um rein solide Geschwülste, an deren Natur als Fibrom, Chondrom, Osteom, Sarkom, Myxom kein Zweifel bestand. Mikulicz beobachtete ein aus einer Schleimbeutelfistel hervorgegangenes Carcinom.

Die Beschwerden, welche diese Geschwülste erzeugen, hängen vorzugsweise ab von ihrer Grösse und ihrem Sitz. Die präpatellaren machen

sich in der Regel nur beim Niederknien störend bemerkbar. Hingegen hindern die tiefer, z. B. in der Bursa subpatellaris oder in der Kniekehle gelegenen mehr oder minder die Bewegungen des Knies. Druck auf den Nerv. ischiadicus kann zu ischiasähnlichen Schmerzen oder Lähmung, Druck auf die Gefässe der Kniekehle zu Stauungen im Gebiete der Vena saphena, Oedemen an Fuss und Unterschenkel Anlass geben. Selbstverständlich werden sich derartige Störungen häufiger und früher bei rasch wachsenden, malignen Sarkomen, als z. B. bei etwas diffusen Lipomen geltend machen, obwohl sie auch bei letzteren beobachtet sind.

Die Diagnose der Geschwulst muss nach den allgemeinen Regeln der Geschwulstdiagnostik gestellt werden. Bei Tumoren der Kniekehle denke man stets auch, insbesondere wenn sie pulsiren, an die Möglichkeit eines Aneurysma der Art. poplitea (s. u. Capitel 14).

#### Literatur.

*Schuchardt, Deutsche Chirurgie, Lief. 28.*

### Capitel 12.

#### Erkrankungen der Schleimbeutel des Knies.

Die Erkrankungen der zahlreichen, das Kniegelenk umgebenden Schleimbeutel sind ihrer Art nach vollständig den Erkrankungen der Synovialis des Gelenkes analog. Wir beobachten also acut-seröse, acut-eitrige, chronisch-seröse Entzündungen ohne oder mit stärkerer Wucherung der Schleimsackwandung, schliesslich primär oder secundär tuberculöse Entzündungen. \*Die mit der Gelenkhöhle communicirenden Schleimbeutel betheiligen sich infolge der directen Fortleitung des Entzündungsreizes natürlich an den Erkrankungen des Gelenkes selbst. In erster Linie gilt dies von der wegen ihrer ausserordentlich häufigen und weiten Communication von den meisten Autoren als oberer Recessus des Kniegelenkes bezeichneten Bursa subcruralis, nächst dem von der Bursa poplitea.

Primär, unabhängig von solchen Gelenkleiden, erkranken am häufigsten die präpatellaren Schleimbeutel, deren wir drei kennen, einen oberflächlichen, direct unter der Haut gelegenen, einen zweiten zwischen Fascie und der von der Vastussehne ausstrahlenden Aponeurose, und einen dritten zwischen der Aponeurose und der Patella. Das Vorkommen dieser Schleimbeutel ist insofern nicht ganz constant, als oft nur zwei, ein oberflächlicher und ein tiefergelegener, gefunden werden. Alle drei können unter einander communiciren.

Die acute Bursitis praepatellaris schliesst sich in der Regel an eine Verletzung oder Entzündung, z. B. einen Furunkel der die Bursa bedeckenden Haut an, indem sich der entzündliche Reiz bis auf ihre synoviale Auskleidung fortpflanzt; minder häufig ist sie die Folge einer directen Verletzung des Schleimbeutels selbst mit Infection des in ihre Höhle stattgehabten Blutergusses. Die Betheiligung der bedeckenden Weichtheile an der Entzündung verdeckt etwas die Grenzen des durch das flüssige Exsudat ausgedehnten Schleimbeutels. Gleich-



wohl gelingt der Nachweis einer vor der Kniescheibe gelegenen, fluctuirenden, wenn auch manchmal stark gespannten und sich deshalb herber anfühlenden, halbkugelförmigen Geschwulst wohl immer und lässt bei fehlendem Fieber, mässiger oder nur auf einen geringen Umfang beschränkter oder ganz fehlender Röthung der Haut und nur geringer Druckempfindlichkeit leicht die Diagnose der acuten serösen Bursitis stellen. — Bei der eitrigen hat man die Zeichen der praepatellaren Phlegmone. Röthung und teigige Schwellung greifen zuweilen weit, oben und unten, wie zu beiden Seiten, über die Grenze der Kniescheibe hinaus, so dass man auf den ersten Blick oder bei flüchtiger Untersuchung leicht an eine acute Entzündung des Gelenkes selbst glauben kann, um so mehr, als in der Regel Fieber besteht und die oft grosse Schmerzhaftigkeit jede active Bewegung des Gelenkes vermeiden lässt. Die genaue Palpation zeigt indess, dass die Fluctuation vor der Patella sitzt, letztere selbst nicht ballotirt, es sei denn, dass die von der Bursa ausgehende periarticuläre Entzündung secundär schon das Gelenk selbst in Mitleidenschaft gezogen und eine acute Synovitis neben der primären Bursitis erzeugt hat.

Die acute seröse Entzündung verschwindet nach Beseitigung der Ursache, Incision des primären Furunkels etc., bei einiger Ruhe an der Anwendung von Priessnitz'schen Umschlägen oder auch ganz spontan binnen wenigen Tagen. Bei ungenügender Schonung geht sie gewöhnlich, ohne indess weitere Beschwerden zu machen, in ein chronisches Stadium über. Die eitrige Bursitis hat die Prognose jeder Phlegmone und verlangt die breite Spaltung und Ausschabung oder — oft empfehlenswerther — die totale Exstirpation des Schleimbeutels. In beiden Fällen tamponirt man die Wundhöhle am besten für einige Tage und vereinigt die Wundränder erst secundär nach Reinigung der Wunde durch einige Nähte.

Die gewöhnlichste Ursache der chronischen serösen Bursitis praepatellaris bildet der durch häufiges Knieen bedingte traumatische Reiz. Man beobachtet die Affection daher am meisten bei Personen, die durch ihren Beruf viel zum Knieen genöthigt sind (housemaid joint). Der Einwand, dass die Vorderseite der Kniescheibe beim Niederknieen den Boden nicht berührt, ist nicht zutreffend, da die betreffenden Personen bei ihrer Beschäftigung, z. B. beim Scheuern des Fussbodens, sich in der Regel stark vornüber beugen müssen. Der chronische Reizzustand führt zu einer Verdickung der Wand des Schleimbeutels und zur Exsudation einer bald rein synoviaartigen, bald mehr dünnen, gelblichen, vielfach durch Blutbeimengungen röthlich oder bräunlich gefärbten Flüssigkeit. Wanddicke und Menge der Flüssigkeit wechseln in erheblichen Grenzen. Die dadurch erzeugte cystische Geschwulst erreicht oft die Grösse eines Hühnereies, gar nicht selten aber die einer Faust, und überragt dann die Seitenränder der Kniescheibe derart, dass man bei unvorsichtiger Exstirpation die darunter gelegene Gelenkkapsel selbst verletzen kann. Bei jahrelangem Bestehen des Leidens vermisst man fast nie circumscribte zottenartige, 2—4 mm dicke, bis 1—2 cm lange, zuweilen verzweigte bindegewebige Wucherungen, welche von der Innenfläche des Schleimbeutels frei in seine Höhle vorragen oder auch wohl sich als Stränge von einem Theil

der Wand zum anderen brückenförmig hinüberschlagen. Gegenüber der einfach serösen Form bezeichnet man diese als Bursitis proliferans.

Die Beschwerden einer chronisch-serösen Bursitis pflegen ziemlich gering zu sein; vielfach fehlen sie ganz, und erst das Hinzutreten eines acuten Reizzustandes macht die Träger auf das thatsächlich schon lang bestehende Leiden aufmerksam. Namentlich beim Knien klagen sie dann über geringe Empfindlichkeit der Geschwulst. Diese präpatellare, circumscripte, deutlich fluctuirende, von normaler Haut bedeckte Geschwulst bleibt aber das Hauptsymptom der Krankheit, welches für die Diagnose ausschlaggebend ist.

Bei chronischer Bursitis halte man sich nicht erst mit der so beliebten, aber so gut wie ganz nutzlosen Jodbepinselung auf, sondern punctire die Höhle und wasche sie mit 3procentiger Carbollösung aus oder injicire nach der Punction ca. 5—6 ccm 10procentiges Jodoformglycerin; namentlich von letzterem Verfahren habe ich wiederholt gute Resultate gesehen. Für ca. 6 Tage fixirt man das Bein bei Anwendung mässiger Compression in gestreckter Stellung mit einer Blech- oder Pappschiene, muss freilich auch nachher noch für längere Zeit einen leicht comprimirenden Verband und des Nachts hydropathische Umschläge anwenden, zuweilen auch die Punction und Injection wiederholen. Erst wenn mehrere Tage lang gar keine Geschwulst mehr nachzuweisen war, gestatte man den Patienten aufzustehen. Will man vor Recidiven sicher sein, so wird der seiner Asepsis sichere Operateur freilich am besten sogleich zur Operation zureden und zwar nicht nur zur Spaltung und Ausschabung mit folgender Drainage, sondern sofort zur totalen Exstirpation schreiten, sei es mit einem längs über die Höhe der Geschwulst geführten geraden oder einem ihre obere Hälfte umkreisenden, nach oben convexen Bogenschnitt. Die unter Blutleere leicht auszuführende Operation ist bei aseptischem Vorgehen völlig gefahrlos; Drainage ist nicht nothwendig; nur muss der Verband die Wundflächen gut auf einander halten; dann erhält man rasche Heilung mit völlig lineärer, die Function gar nicht beeinträchtigender Narbe. Vor Ablauf der dritten Woche sollen die Operirten indess selbst bei ganz glattem Verlauf ihren Dienst nicht wieder aufnehmen.

Bei proliferirender Bursitis hat überhaupt nur eine operative Behandlung, die Exstirpation des Schleimbeutels oder höchstens noch die breite Spaltung und Excision der gewucherten Zotten, Aussicht auf Erfolg. Man erkennt sie schon vor der Operation an den wulstförmigen oder strangartigen Verdickungen, die man unter dem tief eindringenden Finger auf der Kniescheibe hin und her rollen fühlt.

Eine tuberculöse Bursitis praepatellaris kommt sowohl primär, wie als Folge des Durchbruches eines tuberculösen Herdes der Patella zur Beobachtung. Die Fluctuation ist lange nicht so deutlich wie bei der serösen Bursitis oder fehlt ganz. Man fühlt die durch tuberculöse Granulationswulstung stark verdickte Wand des Schleimbeutels, ähnlich der gewulsteten Synovialis, an der Umschlagstelle des oberen Recessus bei der Kniegelenktuberculose. Auch die Beschwerden sind intensiver. Druck oft stark empfindlich. Exstirpation der Bursa mit Ausräumung des Knochenherdes in der Kniescheibe ist das allein



zu empfehlende Verfahren, namentlich dann, wenn noch intact ist.

**Bursitis praetibialis.** Die etwas weiter proximal gelegene Bursa praetibialis tritt in denselben Krankheitsformen und die gleichen Krankheitsformen, mit dem einzigen Unterschied, dass tiefer, unterhalb der Patella, vor dem Ligamentum Communicationis mit einem der präpatellaren Schleimbeutel die entzündliche cystische Geschwulst vom oberen Ende bis fast an die Tuberositas tibiae.

**Bursitis infragenualis.** Der tiefer, zwischen der unteren Hälfte des Knies und der vorderen schrägen Abdachung des Gelenkknorpels gelegene Schleimbeutel s. infragenuale Schleimbeutel ist viel seltener. Infolge seiner Lage bedingt seine Functionsstörungen; sowohl die active völlige Streckung sind gehemmt, natürlich um so mehr, je grösser sie gespannt ist. Bei einigermaassen reichlichem Erguss wölbt sich der Schleimbeutel zu beiden Seiten der Patellae vor, gleicht die normalerweise daselbst vorhandene Ausbuchtung aus, resp. wandelt sie sogar in Vorwölbungen um. Die Geschwulst dann infolge der durch das Ligamentum Communicationis in Sackform annimmt. Charakteristisch für eine tiefe profunda ist die sich von einer Seite des Kniescheitels fortpflanzende Fluctuation bei Fehlen von Fluctuation im Gelenke, resp. von Ballotement der Patella. Da es ganz ausnahmsweise mit der Kniegelenkhöhle communicirt, eine eitrige Entzündung in ihm, sei sie acut oder chronisch, infolge Durchbruches eines tuberculösen Knochens sich völlig extraarticulär abspielen und bei recht frühzeitigem Eingreifen ohne Mitleidenschaft des Gelenkes zu heilen. Immerhin ist das Gelenk natürlich bei der Entstehung der grössten Gefahr, secundär zu erkranken. — Bei der Behandlung des Gelenkes, feuchter Wärme und Compression zum Ziele, so empfiehlt sich bei seröser Bursitis Auswaschung mit Carbolsäure oder Jodoformglycerin. Bei eitriger Entzündung sogleich die Spaltung und Tamponade. Bei chronischer Krankheit die Exstirpation, eventuell in Verbindung mit der Entfernung des primären Knochenherdes.

Von den seitlichen Schleimbeuteln erkranken die Bursae bicipitis und B. anserina im Anschluss an Trauma, Syphilis, Tuberculose. Ihr oberflächlicher Sitz erlaubt

Die serösen Entzündungen der an der Rückseite des Kniees gelegenen Schleimbeutel geben Anlass zur Entstehung von Kniekehlcysten. Ihre Grösse wechselt von einer Nuss bis zu der einer Faust. Bei ihrer tiefen Lage ist die Erkennung meist der Erkennung. Sie werden erkannt, wenn man die Kniekehle nach hinten vorzuwölben lässt. Die Vorwölbung am besten bei gestrecktem Knie; bei

die Geschwulst dem Auge. wird dagegen wegen Entspannung der bedeckenden Theile der Betastung in der Regel um so besser zugänglich.

Die Hygrome der Bursa semimembranosa bilden gewöhnlich eiförmige Geschwülste in der inneren Hälfte der Kniekehle, die zwischen der starken Sehne des Musculus popliteus und der hinteren äusseren Umrandung der Tibia und dem Fibulaköpfchen eingeschalteten Bursa poplitea liegen in der äusseren Hälfte der Kniekehle. Andere Cysten gehen nach Poirier von Synovialfortsätzen aus, die sich oberhalb der Condylen zwischen den Ursprüngen der Gastrocnemiusköpfe einschieben (Fig. 171).

Die Beschwerden der Patienten beschränken sich gewöhnlich auf ein Spannungsgefühl in der Kniekehle, das sich bei Anstrengungen zu wirklicher Schmerzhaftigkeit steigert, leichte Ermüdbarkeit beim Gehen, so dass grosse Märsche nicht mehr gemacht werden können — namentlich fällt das Treppensteigen schwer —. Behinderung der activen und passiven Beugung des Gelenkes. Zuweilen vermögen die Patienten wegen des lästigen Spannungsgefühles auch nicht mehr andauernd zu sitzen. können also durch das Leiden in ihrer Erwerbsfähigkeit stark beeinträchtigt werden.

Die Diagnose stützt sich auf den Nachweis einer cystischen, d. h. abgegrenzten, fluctuirenden, kugel- oder eiförmigen, schmerzlosen oder nur wenig empfindlichen Geschwulst, welche meist breitbasig der Tiefe unbeweglich aufsitzt oder einen in die Tiefe führenden Stiel besitzt. — Differentialdiagnostisch kommen ausser einem Aneurysma, weichen Sarkomen, Myxomen, Lipomen namentlich kalte Abscesse in Betracht. Leicht wird die Diagnose, wenn bei offener Communication des Schleimbeutels — in der Regel der Bursa poplitea, etwas seltener der B. semimembranosa — mit dem Kniegelenke die Zeichen eines Hyarthros sich zu denen der Kniekehlenecyste hinzugesellen. In der Regel pflanzt sich dann die Fluctuation deutlich von der Cyste zum Gelenk und umgekehrt fort.

Die Prognose ist, wie beim chronischen Hyarthros, keine ganz

Fig. 171.



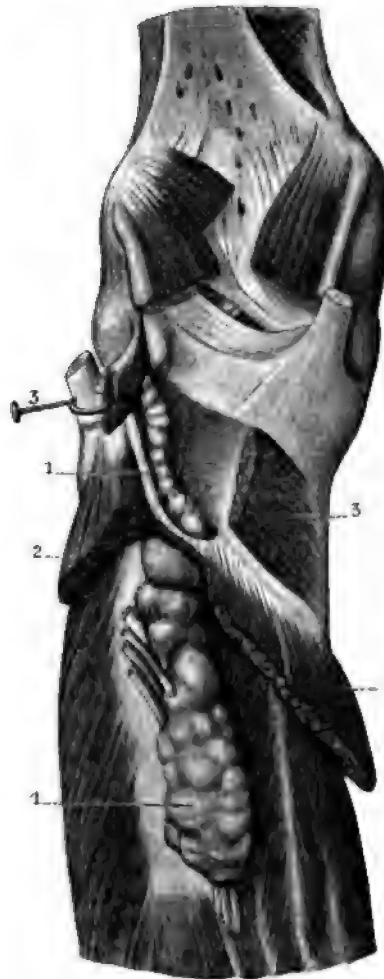

Poplitealcyste, von der Bursa poplitea ausgehend. (Nach Poirier.)

1. Hauptmasse der Cyste zwischen dem M. soleus (2) und dem Lig. interosseum; 1' Stiel der Cyste, der unter dem senkrecht durchschnittenen M. popliteus (3) liegt.

günstige, insofern die conservative Behandlung meist recht lange Zeit beansprucht, die Neigung zu Recidiven gross ist, die radicale Exstirpation aber bei der tiefen Lage der Geschwulst, der Nachbarschaft wichtiger Gefässe und Nerven immer einen schwierigen Eingriff darstellt, auch wegen der Dünnhcit der Wandungen, die leicht zerreisst, nicht immer gelingt.

**Behandlung.** Man versucht zunächst immer die Punction und Auswaschung der Cyste und stellt das Bein auf einer gut gepolsterten Schiene ruhig. Eine wirksame Compression ist wegen der grossen Gefässe der Kniekehle nicht durchführbar. Die namentlich früher viel empfohlene Injection von Jodtinctur führt leicht zu intensiveren Entzündungserscheinungen, als man wünscht, und ist daher wegen der Gefahr secundärer Gelenkentzündung — bei Communication des Schleimbeutels mit dem Gelenk — nicht sonderlich anzurathen. Unschuldig und doch oft wirksam ist jedenfalls die Injection von Jodoformglycerin. Kommt man damit nicht zum Ziele, so versuche man die Exstirpation unter Blutleere, selbstverständlich nur unter dem Schutze strengster Asepsis. Sie ist, wie erwähnt, schwierig, aber doch schon wiederholt mit bestem Erfolge ausgeführt worden. Gelingt die totale Entfernung nicht, so reibe man den zurückbleibenden Cystenrest gründlich mit 3procentiger Carbolsäurelösung aus und tamponire oder drainire ihn.

Mehrfach hat man kleine, hasel- bis wallnussgrosse, cystische, mit synoviaähnlicher Flüssigkeit gefüllte Geschwülste in der Umgebung des Kniegelenkes beobachtet, deren Sitz nicht dem der typischen Schleimbeutel entsprach, und sie als Ganglien beschrieben. Ihre Entstehungsweise ist noch nicht ganz aufgeklärt. Ein Theil der Forscher sieht in ihnen unregelmässige Ausstülpungen der Gelenksynovialis, ein anderer lässt sie aus Krypten in der Subsynovialis hervorgehen — Poirier will einen solchen Unterschied zwischen Synovialhernien und subsynovialen Krypten nicht anerkennen —; wieder andere erklären sie für atypische Schleimbeutel. Ledderhose sucht ihre Bildung, wie die der Ganglien an anderer Stelle, durch eine schleimige Degeneration des Fett-Bindgewebes zu erklären. Eine Entscheidung der Frage ist heute noch nicht möglich, bedarf noch weiterer Untersuchungen. Die Behandlung dieser Ganglien ist, falls sie überhaupt Beschwerden machen, gleich der der Bursitiden.

#### Literatur.

Siehe bei **Schuchard**, *Deutsche Chirurgie*, Lief. 28. *Literaturverzeichnis, Krankheiten der Gelenke*, Capitel 1.

#### Capitel 13.

##### Abscesse der Kniekehle.

Von anderen entzündlichen Processen in der Umgebung des Kniegelenkes verdienen nur noch die Abscesse in der Kniekehle einer besonderen Erwähnung.

Ein Theil derselben geht aus von einer Vereiterung der daselbst gelegenen Lymphdrüsen. Eine Lymphdrüsenanschwellung in der Kniekehle trifft man bei entzündlichen Processen an den Zehen und am Fusse gar nicht selten, wenn auch minder häufig als in der Leisten-



beuge; sie geht bei rechtzeitiger Behandlung des primären Entzündungsherdens bald wieder von selbst zurück; kaum bedarf es eines Priessnitz'schen Umschlages. Kommt es in der Drüse zur Suppuration, dann gesellt sich die Periadentitis rasch hinzu. Die Contouren der vorher deutlich als hasel- bis wallnussgrosser, ovaler, beweglicher Tumor fühlbaren Drüse verwischen sich; eine mehr diffuse, druckschmerzhaft, erst derbe, dann teigige, schliesslich im Centrum fluctuirende Schwellung füllt die Kniekehle aus; die Haut über ihr röthet sich. Das Gelenk wird stumpfwinklig flectirt gehalten, jede Bewegung ängstlich gemieden; kurz, es entsteht ein ganz ähnliches Bild, wie wir es weit häufiger beim acuten Bubo in der Achselhöhle zu sehen Gelegenheit haben.

In anderen Fällen gibt die Entzündung eines Varix der Vena saphena Anlass zur Abscessbildung. — Noch eine andere Ursache für acute Abscedirungen in der Kniekehle geben kleine circumscripte osteomyelitische oder periostitische Herde am unteren Ende des Femur. Im Gegensatz zu den ersterwähnten oberflächlichen Eiterungen handelt es sich hier aber um tiefgelegene Abscesse. Die Erscheinungen können recht stürmische sein, mit hohem Fieber, Störungen des Sensorium einsetzen; meist vergehen einige Tage, ehe die Schwellung und Röthung in der Kniekehle deutlich wird; nur die starke Schmerzhaftigkeit weist auf den ungefähren Sitz der Krankheit hin. Dann werden die Erscheinungen der Phlegmone deutlicher, meist begleitet von einer mässigen ödematösen Schwellung des ganzen Unterschenkels, und schliesslich wird Fluctuation fühlbar. Zuweilen gehen aber auch die Zeichen der acuten Entzündung nach kurzem Bestehen zurück, die Schmerzhaftigkeit lässt nach; erst nach langer Zeit, mehreren Wochen, selbst Monaten, entwickelt sich ein Abscess, in dessen Tiefe man bei der Incision einen bereits gelösten kleinen corticalen Sequester findet. Dass diese tiefen acuten Eiterungen auch von gleichzeitiger Kniegelenkentzündung begleitet sein können, braucht in Anbetracht der Aetiologie kaum besonders erwähnt zu werden.

Nur selten handelt es sich um die Vereiterung eines Aneurysmas, doch darf man auch diese Möglichkeit bei der Differentialdiagnose nicht völlig ausser Acht lassen.

Von chronischen Eiterungen sind namentlich tuberculöse Drüsen-eiterungen, kalte, von kleinen Knochenherden oder einem Schleimbeutel ausgehende tuberculöse Abscesse und syphilitische Verschwärungen der Haut und Lymphdrüsen zu nennen.

Die Behandlung aller dieser Leiden ist nach allgemeinen Grundsätzen zu leiten. Sowie man das Vorhandensein von Eiter annehmen muss, halte man sich nicht mehr mit feuchten Umschlägen oder Jodbepinselung etc. auf, sondern schaffe ihm durch eine Incision Abfluss. Bei allen operativen Eingriffen gehe man aber in Rücksicht auf die dicht benachbarten grossen Gefässe und Nerven präparirend vor, lege die zu durchtrennenden Gewebe durch ausgiebigen Hautschnitt bloss und mache sie durch Auseinanderhalten der Wundränder mit Haken dem Auge zugänglich. Die nach Ablauf der Entzündung zu fürchtenden Narbenschwundungen bekämpfe man frühzeitig durch Schienen- oder Extensionsverbände, bei grossen Substanzdefecten der Haut durch möglichst frühe Transplantation.

## Capitel 14.

**Aneurysmen der Kniekehle.**

Die traumatischen Aneurysmen der Kniekehlenarterien sind selten; hingegen sind die spontan entstehenden relativ häufig. Ihre Zahl nimmt von allen Aneurysmen peripherer Arterien mehr als den dritten Theil in Anspruch. Sie sind die Folge von Atheromatose oder Syphilis.<sup>1</sup>

Weshalb gerade die Art. poplitea eine solche Lieblingsstelle für die Entwicklung von Aneurysmen darstellt, ist noch nicht ganz klargelegt. Dass das Gefäss infolge Fixation an seiner Durchtrittsstelle durch den Adductorenschlitz und den Sehnenschlitz im Musc. soleus bei forcirten Beugungen und Streckungen leicht eine Zerrung erfahre, ist mindestens nicht erwiesen. Sicher ist nur, dass dauernd schwere Arbeit eine gewisse Prädisposition für die Entstehung des Aneurysma art. popliteae bietet.

Die Ausweitung des Gefässstammes kann in jedem seiner Theile, oben, wie unten, wie in der Mitte, bald vorn, bald hinten erfolgen; selten trifft man sie in der gesamten Ausdehnung des Gefässes. Im Allgemeinen vergrössert sich das einmal entstandene Aneurysma ziemlich rasch, kann aber auch ausnahmsweise bei einer nur mässigen Grösse stationär werden. Bei seinem Wachsthum drängt es die Vene und Nerven bei Seite und comprimirt sie, wölbt sich bald als pulsirende Geschwulst in der Kniekehle vor, dehnt die Haut, verwächst mit ihr und kann nach aussen oder auch subfascial bersten. Der im letzteren Falle erfolgende mächtige Bluterguss infiltrirt die Gewebe weithin und führt durch Druck auf die Gefässe leicht Gangrän des Unterschenkels herbei. Beim Wachsthum nach vorn zu kann das Aneurysma in das Kniegelenk durchbrechen oder auch durch Druck auf den Knochen einen der Femurcondylen usuriren.

Selten sind die Fälle von Aneurysma art. popliteae venosum, von welchem man beide Abarten, sowohl das Aneurysma varicosum — indirecte Verbindung der Vene mit der Arterie durch einen aneurysmatischen Sack —, als den Varix aneurysmaticus — directe Communication von Arterie und Vene — beobachtet hat.

Die Beschwerden der Kranken sind im Anfang gering, bestehen in einem spannenden Gefühl, geringen Bewegungsstörungen bei Beugung und Streckung des Knies. Bald rascher, bald langsamer steigert sich die Spannung zu wirklichem Schmerz; die Schmerzen strahlen nach dem Unterschenkel und Fuss aus, Parästhesien in diesen gesellen sich hinzu, desgleichen Paresen; hingegen kommt es nur ausnahmsweise einmal zu einer wirklichen Lähmung. Diese Störungen sind theils die Folge eines directen Druckes auf den Nerv. tibialis oder peroneus, theils die Folge der durch Compression der Venen bedingten venösen Stauung, die sich ausserdem in bläulicher Verfärbung und ödematöser Schwellung am Fusse und Unterschenkel äussert. Nicht selten steigert sich die Circulationsstörung zur theilweisen oder totalen Gangrän.

Zu diesen Störungen treten als typische Symptome eines Aneurysma die Ausbildung eines pulsirenden und zwar — im Gegensatz zur fortgeleiteten Pulsation von Geschwülsten, die der Arteria poplitea nur aufliegen — allseitig pulsirenden circumscribten Tumors, Aufhören der

Pulsation bei Compression der Femoralarterie, Verstärkung bei circulärer Compression des Unterschenkels unterhalb des Tumors, schliesslich ein sausendes oder schwirrendes Geräusch über der Geschwulst. Bei nur enger Communication der Arterie mit dem Sacke oder bedeutender Ausfüllung desselben mit Gerinnseln kann ausnahmsweise die Pulsation fehlen. Verwechselungen können vorkommen und sind beobachtet worden mit Abscessen, Cysten resp. Schleimbeutelhygromen, weichen soliden Geschwülsten. Eine genaue Untersuchung und sorgfältige Berücksichtigung aller einzelnen Ergebnisse derselben wird die Diagnose in den weitaus meisten Fällen sicher stellen lassen, wofern man es sich nur zur Regel macht, bei jeder Geschwulst in der Kniekehle die Möglichkeit eines Aneurysma mit in Erwägung zu ziehen.

Das Aneurysma poplit. ist infolge seiner Lage einer Behandlung relativ gut zugänglich. Von den rein conservativen, nicht operativen Verfahren verdient in erster Linie in Anwendung gezogen zu werden die systematische Compression der Art. femoralis und zwar die Digitalcompression als diejenige Methode, welche bei relativ leichter Ausführbarkeit mit den verhältnissmässig geringsten Beschwerden und Gefahren verbunden ist und doch procentarisch eine grosse Zahl von Heilungen aufzuweisen hat. Die Compression der Arterie wird gegen den horizontalen Schambeinast mit mässigem, aber doch zum Verschluss ausreichenden Fingerdruck ausgeübt; soll sie zum Ziele führen, so muss sie freilich nicht nur wenige Stunden, sondern 1—2 bis 3 Tage hindurch fortgesetzt werden, indem sich die die Compression ausübenden Personen stundenweise ablösen.

Mit der Digitalcompression tritt in Concurrenz das Reid'sche Verfahren, die Einwicklung des Gliedes bis zum Oberschenkel hinauf mit einer Esmarch'schen Gummibinde unter Freilassung des Aneurysmasackes. Bei Abnahme der Binde darf man wegen Gefahr des Losreissens und Fortschwemmens frischer Gerinnsel nicht gleich den vollen Blutstrom in die Arterie eintreten lassen, sondern darf den Sack unter Digitalcompression der Arterie nur allmählig freigeben. Aber nur wenige Patienten vertragen die schmerzhafteste völlige Abschnürung des Gliedes ohne Narkose länger als  $\frac{1}{2}$  Stunde. Will man Erfolg haben, so muss man die Abschnürung mehrfach an auf einander folgenden Tagen wiederholen, eventuell mit der Digitalcompression abwechselnd combiniren.

Auch die von Adelmann gerade für die Poplitealaneurysmen besonders empfohlene forcirte Beugung des Beines im Knie- und Hüftgelenk wird von den Kranken nur kurze Zeit vertragen, ist auch in ihrer Wirkung zu unsicher und deshalb nicht sonderlich zu empfehlen.

Alle drei Methoden sind mit nicht unbeträchtlichen Beschwerden für den Kranken verbunden, haben sich aber, besonders das erste, in vielen Fällen als wirksam erwiesen und verdienen daher versucht zu werden, sowie ein blutiger Eingriff abgelehnt wird oder aus irgend welchem Grunde nicht rathsam erscheint.

Die Verminderung der Infectionsgefahr durch die Asepsis hat in den letzten 2 Decennien der operativen Behandlung des Aneurysma immer mehr Anhänger erworben. In Betracht kommen: 1. die Unterbindung der Art. femoralis resp. poplitea, 2. die Spaltung und Ausräumung des Aneurysmasackes nach vorheriger Ligatur der Arterie ober- und unterhalb desselben; 3. die völlige Exstirpation der Geschwulst.



Die Ligatur der Art. femoralis wird entweder im Scarpa'schen Dreieck oder — zweckmässiger, wenn auch etwas schwieriger — weiter unten, möglichst dicht oberhalb des Aneurysma, also nach Durchtritt durch den Adductorenschlitz ausgeführt. Bei aseptischer Ausführung darf die Gefahr der Operation als solcher heute als gering gelten; doch muss mit der Möglichkeit des Eintrittes von Gangrän des Fusses, ja des Unterschenkels gerechnet werden, einer Gefahr, die freilich auch ohne jeden Eingriff, lediglich infolge Zunahme der Circulationsstörungen dem Patienten droht.

Nach einer sich über 113 Fälle erstreckenden Statistik Delbet's führt die Unterbindung der Art. femoralis in 70,5 Procent Heilung herbei. Doch lauten andere Statistiken ungünstiger; sicher sind auch viele ungünstig verlaufene Fälle nicht veröffentlicht worden.

Eine Sicherheit des Erfolges bieten nur die beiden anderen operativen Methoden, die freilich technisch schwieriger und gefahrvoller sind. Das ideale Verfahren ist gewiss die Totalexstirpation des ganzen Sackes. Da, wo sie ohne zu grosse Gefahr für Leben und Glied des Patienten ausführbar ist, wird sie deshalb heute von vielen Chirurgen als das Verfahren der Wahl für alle Fälle von Aneurysma poplit. von vornherein empfohlen, mindestens aber nach Fehlschlagen der unblutigen Methoden oder der Ligatur der Art. femoralis. In Fällen jedoch, in denen die völlige Ausschälung des Sackes ohne schwere Nebenverletzung — Eröffnung des Kniegelenkes, Läsion der mit seiner Wand fest verwachsenen Vena poplitea oder des Nerv. tibialis — unmöglich ist, ist es gerathener, ihn nach Ligatur des zu- und abführenden Hauptgefässstammes nur zu spalten und auszuräumen oder nur theilweise zu reseciren, indem man die den gefährdeten Gebilden adhärenenten Wandtheile stehen lässt. Man macht die ganze Operation unter Blutleere mit langem Hautsnitte, indem man präparirend von der Oberfläche zur Tiefe vordringt und zunächst oberhalb der Geschwulst Arterie und Vene freilegt. Verhindert die Grösse der Geschwulst den Zugang, so spaltet man sie. Zum Schluss drainirt man die Wundhöhle oder stopft sie locker mit Gaze aus. Grosse Sorgfalt ist auf den Verband zu verwenden, der an keiner Stelle drücken und die an sich schon schwer geschädigte Circulation noch mehr beeinträchtigen darf.

#### Literatur.

- Nasse, *Deutsche Chir.* Lief. 86. — Köbler, *Exstirpation der Aneurysmen*. *Bruxel. Bot. u. klin. Chir.*, Bd. 9. — M. Schmidt, *Die Exstirpation des Poplitealaneurysmas*. *Deutsche Chir. Congr.* 1892. — F. Tenier et H. Hartmann, *Aneurysme diffus de la poplitee etc.* *Revue de chir.* 1902. — C. Beck, *Ein Fall von partieller Gangrän nach Exstirpation eines Aneurysma popliteum diffusum*. *New Yorker med. Monatsschr.* 1897.

## II. Angeborene Missbildungen, Verletzungen und Erkrankungen des Unterschenkels.

### A. Angeborene Missbildungen des Unterschenkels.

Totaler Defect des Fusses oder Unterschenkels ist für die praktische Chirurgie von nur geringem Interesse. Den Stumpfenden ist oft eine kleine aus Haut und Fett bestehende, hie und da mit einem kleinen bedeckte Anhängsel an, welche an rudimentäre Zehen erinnern. Biologisch sind diese Anomalien theils auf fehlerhafte Keimanlage, theils auf Abschnürungen der Extremität durch Amnionstränge zurückzuführen. Durch letzteren Modus sind auch die zuweilen zu beobachtenden Missbildungen tiefer, ein- oder mehrfacher circulärer Einschnürungen des Unterschenkels zu erklären; sie können bis auf den Knochen dringen. Je nachdem durch die Constriction die grossen Nerven und Nerven mit betroffen sind, verhalten sich die Abschnürungen halb der Einschnürung verschieden; sie können bei geringer Einschnürung nahezu normal sein; in anderen Fällen sind sie atrophisch, in anderen Entwicklungs-, auch Stellsanomalien.

Praktisch wichtiger sind die Defecte der einzelnen Unterschenkelknochen: sie können total oder partiell sein. Die Defecte der Tibia sind etwas häufiger, wie die der Fibula. Bei nur partiellem Defect fehlt an der Fibula meist die obere, an der Tibia der untere Theil.

Mit dem Defect der Fibula verbindet sich in der Regel ein Defect einer oder mehrerer Zehen, und als charakteristische Missbildung eine Abweichung des Fusses nach aussen in Plattfussstellung; sie kann so weit gehen, dass der Fuss der Aussenfläche des Unterschenkels anliegt. Die Tibia kann dabei ganz normal sein, hingegen ist das Talocruralgelenk mehr oder minder stark luxirt. In anderen Fällen ist die Tibia verkrümmt, am

meisten im Bereich des unteren Drittels mit nach vorn innen gerichteter Convexität (Fig. 172). Man hat diese Verbiegung vielfach auf intrauterine Fracturen zurückgeführt; ob mit Recht, steht dahin.

Beim Defect der Tibia ist auch das Kniegelenk, das beim Defect der Fibula intact zu sein pflegt, in der Regel mehr oder minder luxirt, stets beim totalen Defect. Die Fibula ist nach hinten luxirt

Fig. 172.



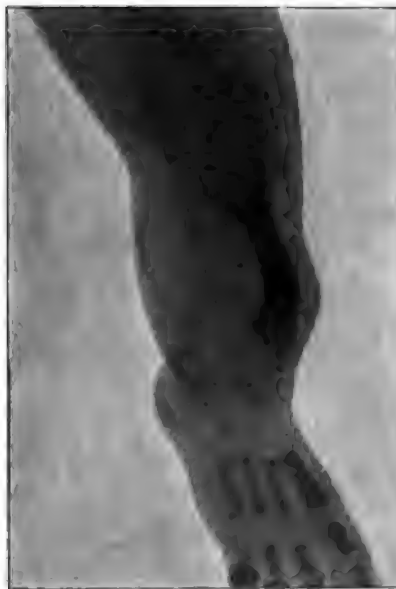

Defect der Fibula und einer Zehe nebst sogenannter intrauteriner Fractur der Tibia. (Eigene Beobachtung.)

und articuliert locker mit dem äusseren Condylus des Femur. Der Unterschenkel steht zum Oberschenkel in Flexion und Adduction und ist atrophisch, das ganze Bein im Wachsthum zurückgeblieben. Die Fibula ist stets verbogen, in der Regel nach vorn aussen convex; der Fuss steht in starker Varusstellung.

Die Aetiologie dieser Missbildungen ist noch strittig.

Da die missgestalteten Extremitäten um so stärker atrophiren, im Wachsthum zurückbleiben und sich verbilden, je länger sie nicht gebraucht werden, ist es von Wichtigkeit, sie so weit und so früh als möglich durch Correction der Stellungsanomalie und stützende Apparate functionsfähig zu machen. Je nach der Hochgradigkeit der Verkrümmung und dem Alter der Patienten kommen manuelles Redressement, Osteotomie, Gelenkresectionen oder Arthrodesis am Knie- oder Fussgelenk oder an beiden in Frage. Namentlich die Ankylosirung des Gelenkes ist in neuerer Zeit mehrfach mit gutem Erfolge gemacht worden, von Bardenheuer am Fussgelenke mit der Modification, dass die Tibia längs gespalten und der Talus zwischen die so entstandene Gabel der Tibiahälften eingepflanzt wurde. Infolge der Verkürzung der Glieder empfiehlt es sich öfter, den Fuss nicht rechtwinklig zum Unterschenkel, sondern in Spitzfussstellung mit diesem ankylotisch zu vereinen. Allgemeine Regeln lassen sich indess bei der Verschiedenheit der Fälle kaum aufstellen; es muss streng individualisirt werden. Nach der Operation müssen die Kranken zwar fast sämmtlich noch einen Stützapparat tragen, doch kann dieser jetzt leichter gearbeitet werden, als vor und ohne Eingriff.

#### Literatur.

Nasse, *Deutsche Chirurgie*, Lief. 66. — Handeck, *Ueber congenitalen Defect der Fibula und dessen Verhalten zur sogen. intrauterinen Fractur der Tibia*, *Zeitschr. f. orth. Chir.*, Bd. 4. — Cramer, *Ueber interplantäre Knochenaperturen*, *Verh. d. deutsch. Ges. f. Chir.* 1896.

## B. Verletzungen des Unterschenkels.

### Capitel 1.

#### Fracturen des Schaftes der Unterschenkelknochen.

Brüche des Unterschenkels sind nächst denen des Vorderarmes die häufigsten Fracturen; nach Gurlt bilden sie 16,5 Procent, nach Bruus 15,5 Procent aller Knochenbrüche. Sie kommen in jedem Lebensalter, auch intrauterin und bei der Geburt, vor, betreffen aber doch bei weitem am häufigsten das kräftige Mannesalter und zwar das männliche Geschlecht um Vieles häufiger, als das weibliche. Es erklärt sich dies leicht aus den mit schwerer Arbeit stets verbundenen häufigen Gelegenheitsursachen.

Die directen Brüche überwiegen an Zahl die indirecten; ihre häufigste Veranlassung sind: Stoss durch umfallende schwere Lasten, Uebertahrenwerden, Hufschlag etc. etc. Die etwas seltneren indirecten Schaftbrüche entstehen theils durch Fall auf die Füsse aus erheblicher Höhe, theils durch Umfallen bei fixirtem Fusse.

Auch bei directer Gewalteinwirkung erfolgt der Bruch doch nur hmsweise durch eine Compression, in der Regel vielmehr durch Bie-

nach Art des Bruches eines an beiden Enden unterstützten Stockes, dessen Mitte ein Schlag geführt wird. Die grössere Dicke des Tibia- und die stärkere Prominenz der Malleolen sammt der Ferse be-

eben, dass — selbst beim ekommen einer Fractur durch fahrwerden — die Mitte des schenkelschaftes nur unter aus- weisen Umständen in ganzer eine Unterlage findet. — Bei nicht kleinen Theil der indirecten ysenfracturen wirkt neben der biegenden oder für sich allein eine torqui-

g. 173.



ruch der  
urch Bie-  
Hinüber-  
n eines  
rades)  
(Bruns.)

rende Gewalt, so z. B. beim Umfallen eines am Oberkörper von einem Stoss getroffenen Menschen, dessen Fuss im Moment fixirt war. Nur selten handelt es sich um einen Abknickungsbruch.

Da die Tibia der eigentliche Träger des Körpers ist, ist es begreiflich, dass mit dem Momente ihrer Continuitätstren-

nung die schwache Fibula für sich allein die Last des Rumpfes nicht mehr zu tragen vermag und daher gleichfalls einbricht. So erklärt es sich, dass die Unterschen-

kelschaftfracturen in

egel beide Knochen betreffen.

iebrzahl der Fracturen findet

ungefähr an der Grenze des

n und mittleren Dritttheiles

nterschenkels und am unteren

des mittleren Drittels. Zwar

en insbesondere directe Frac-

an jeder beliebigen Stelle, entsprechend der zufällig hier ein-

nden äusseren Gewalt, zur Beobachtung, im oberen, sehr massigen

l des Schienbeinknochens jedoch nur infolge sehr schwerer Ge-

1. — Das Wadenbein bricht meist ein wenig höher, als das Schien-

Eigentliche Doppelbrüche sind nicht häufig; wohl aber beobachtet

öfter das Ausbrechen eines keilförmigen Stückes bei Biegungs-

en, die Basis des Keiles der Concavität der Biegung entsprechend.

Fig. 174.



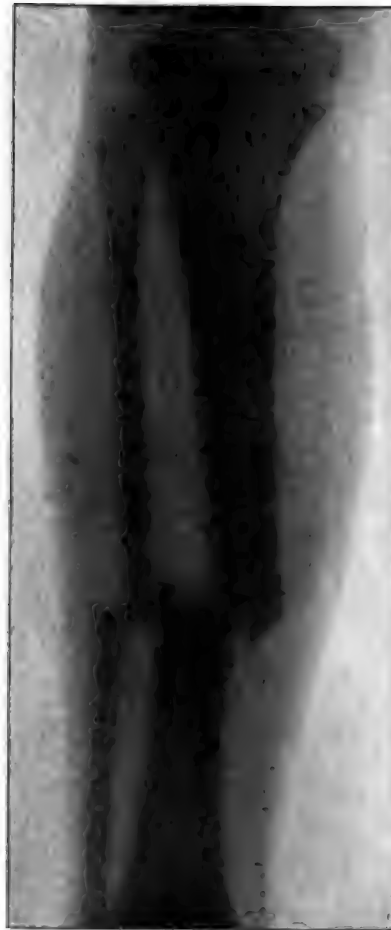

Gezählter Querbruch der Diaphyse der Unterschenkelknochen bei einem Knaben. (Beobachtung aus der v. Bruns'schen Klinik.)

Trotz der grossen Häufigkeit der directen Fracturen des Unterschenkels verläuft die Bruchlinie — weil es sich eben in der Regel um Biegungsbrüche handelt — doch nur in der Minderheit der Fälle quer od

Fig. 175.



Schiefbruch der Unterschenkelknochen. (Beobachtung aus der v. Bruns'schen Klinik.)

unbemerkt quer. In diesen Fällen pflegt sie dann stark gezahnt zu sein, so dass sich die Bruchflächen durch ineinandergreifen der Zähne ziemlich fest gegen einander stützen und die Neigung zur Dislocation gering ist.

173 und 174). Die gewöhnliche Bruchform ist die des Schräg-  
hes (Fig. 175), meist von oben aussen hinten nach unten innen vorn,

Fig. 176.



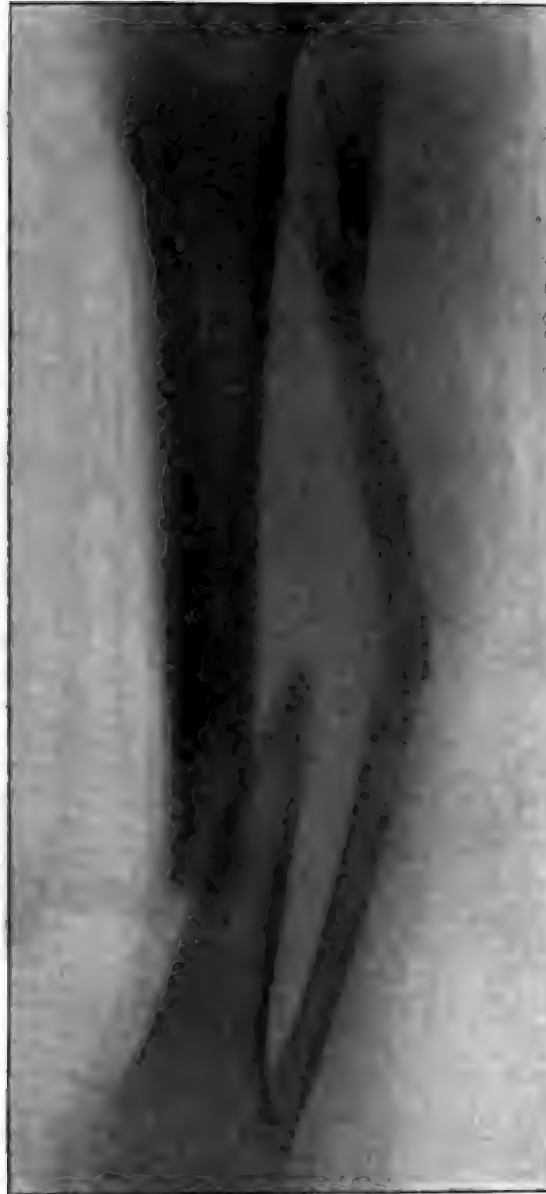

Flötenschnabelbruch der Tibia und Doppelbruch der Fibula.  
(Beobachtung aus der v. Bruns'schen Klinik.)

gar nicht so selten auch umgekehrt von unten hinten nach vorn oben  
end. Dieser schräge Verlauf der den Dreikant der Tibiadiaphyse  
buch der praktischen Chirurgie. IV. 2.



durchsetzenden Bruchlinie bedingt die charakteristische Flötenschnabelform der Bruchenden mit ihren scharfen, die bedeckenden Weichtheile leicht durchreibenden oder durchstechenden Kanten und Spitzen (Fig. 176). Da wo ein Keil beim Biegungsbruch aus der Continuität des Knochens heraus-



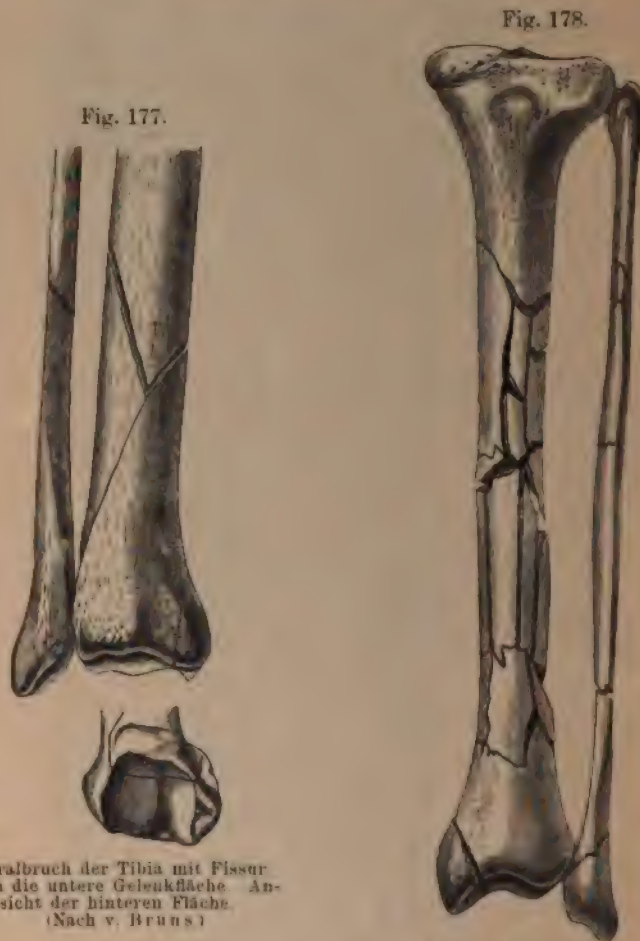

Fig. 177.  
Spiralbruch der Tibia mit Fissur durch die untere Gelenkfläche. Ansicht der hinteren Fläche. (Nach v. Bruns.)

Fig. 178.  
Ausgedehnter Communitivbruch der Unterschenkelknochen durch Ueberfahrenwerden. (Nach v. Bruns.)

geschlagen ist, ist dieser Keil nicht selten selbst noch in zwei oder mehrere Stücke gebrochen.

Aber auch die durch Torsion entstehenden Spirallbrüche sind am Unterschenkel ziemlich häufig, ja nach Bruns an der unteren Hälfte der Tibia am häufigsten von allen Knochen beobachtet worden. Die charakteristische Form ihrer Bruchstücke ist längst gekannt und beschrieben, wenn auch unter anderem Namen (Fract. en V [Gosselin] und en coin à canéenne [Larrey]). Von dem einspringenden hohlkehlenartigen Winkel eines oder beider Bruchstücke aus zieht nicht selten eine Fissur bis in das benachbarte Gelenk, bald in der Fortsetzung der Spirale, bald in der ihre Endpunkte verbindenden Längsrichtung (Fig. 177).

Die Schwere der so häufig den directen Unterschenkelbruch erzeugenden Gewalten erklärt es, dass wir gerade hier auch *Comminutivfracturen* so oft begegnen, sowohl Brüchen, bei denen der Knochen an einer Stelle in zahlreiche Bruchstücke getrennt ist, als solchen, bei denen er in der ganzen Länge vielfach zersplittert ist (Fig. 178).

Ein recht grosser Theil der Unterschenkelbrüche sind *complicirte Fracturen*. Bei den *indirecten Brüchen* handelt es sich in der Regel um eine Durchstechung der bedeckenden Weichtheile durch ein spitzes Fragment von innen nach aussen. Die Weichtheilquetschung pflegt in diesen Fällen relativ gering, die Haut in der Umgebung der Wunde ziemlich intact zu sein; zuweilen aber klemmen sich die durchstochenen Theile derart zwischen beiden Bruchstücken ein, dass deren Reposition erst nach einer befreienden Incision gelingt. In anderen Fällen wandelt sich die ursprünglich *subcutane Fractur* erst secundär durch Nekrose der von einem Bruchstück gedrückten Haut in eine *complicirte* um. — Bei den *direct* entstandenen *complicirten Brüchen* ist die Haut meist durch das Trauma selbst bis auf den Knochen durchtrennt, sind aber auch die tieferen Gewebe in grösserer oder geringerer Ausdehnung gequetscht und in ihrer Lebensfähigkeit geschädigt. Die Grösse der Hautwunde lässt auf das Verhalten der tieferen Theile, der Musculatur, wie der Knochen, keinen Schluss zu. Bald ist die äussere Wunde gross, der Knochen aber nur an einer Stelle quer oder schräg durchtrennt, bald ist er bei kleiner Hautwunde in eine Unzahl Splitter zermalmt und ist mit ihm die Musculatur zerfetzt oder gar breiartig zerquetscht. Mit der Complication einer bis zur Fracturstelle dringenden Hautwunde verbindet sich in diesen schlimmen Fällen mitunter die Complication gleichzeitiger Zerquetschung grösserer Gefässe und Nerven. Darf man die Wunde bei den einfachen Durchstechungsfracturen, wenigstens solange sie frisch ist, als aseptisch ansehen, so ist hingegen bei den durch directe Gewalt entstandenen *complicirten Brüchen* recht häufig Schmutz, Erde, Kleidungssetzen etc. sogleich mit in die Wunde gepresst worden; in der Regel muss man sie von vornherein als *infect* betrachten und dementsprechend behandeln.

Bei den *Schussfracturen*, insbesondere den durch *kleinkalibrige Geschosse* unserer modernen Gewehre entstandenen, ist der *Tibiaknochen* bei relativ kleiner Weichtheilwunde meist stark gesplittert; in der Regel erstrecken sich *Fissuren* bis in eines oder selbst in beide benachbarte Gelenke. Fast nur im Bereich der spongiösen Substanz des *Tibiakopfes* beobachtet man ziemlich reine *Lochschüsse*.

Eine *Dislocation* der Fragmente kann bei *Querbrüchen* fehlen. Bei den weit häufigeren *Schrägbrüchen* gleiten die Bruchflächen an einander vorbei; die Art der *Dislocation* richtet sich demnach sehr nach dem Verlaufe der Bruchlinie. Meist weicht das untere Fragment nach aussen, hinten und oben ab; zuweilen stellt es sich aber auch nach vorn und einwärts von ihm. Mit dieser seitlichen Verschiebung und Verkürzung verbindet sich in der Regel auch eine *Achsenknickung*, insofern die beiden Bruchstücke mit einander einen meist nach hinten offenen stumpfen Winkel bilden, sowie eine Drehung des Fusses nach aussen. Sind Stücke aus der Continuität herausgebrochen, so kann die Art der *Dislocation* eine ausserordentlich mannigfaltige sein. Bei

stärkerer Verschiebung interponiren sich leicht Theile der Musculatur zwischen die Bruchstücke; oft werden sie von ihren Spitzen oder scharfen Zähnen direct angespiesst.

Die durch die Verschiebung der Fragmente bedingte Formveränderung und Verkürzung des Gliedes erlaubt in der Mehrzahl der Fälle die Diagnose eines Unterschenkelschaftbruchs mit einem einzigen Blicke zu stellen. Ist sie nicht von vornherein klar, so genügt oft der Versuch, das Bein von der Unterlage zu erheben, um sogleich eine Abknickung entstehen und wahrnehmen zu lassen. Auch gestattet ja die oberflächliche Lage der Vorderkante und Vorderfläche der Tibia eine sehr genaue Abtastung in ihrer ganzen Länge und lässt selbst sehr geringfügige — aber, wo sie vorhanden sind, doch beweisende — Abweichungen des Verlaufes, das geringe Vorspringen einer Spitze oder Kante fühlen. Um so leichter ist dies, je frischer die Verletzung ist. Nach mehreren Stunden, manchmal aber schon sehr frühe, wird die Palpation ausser durch die Schmerzhaftigkeit durch die eintretende Weichtheilsschwellung erschwert. Aber doch gelingt es auch dann fast immer, durch Verdrängung des teigigen Extravasates mit den Fingerspitzen die Contouren der vorderen Tibiakante abzutasten. Wo ein Verdacht auf Fractur besteht, beginne man die Untersuchung daher stets mit diesem vorsichtigen, schonenden, am wenigsten schmerzhaften Verfahren. Lässt die Palpation noch einen Zweifel, so genügt meist ein festes Umgreifen der Knochen ober- und unterhalb der auf Druck empfindlichsten Stelle mit beiden Händen und kurze ruckweise seitliche Bewegungen, um abnorme Beweglichkeit und Crepitation auszulösen und damit die Diagnose klar zu legen. In der Regel sind diese beiden Symptome bei den Unterschenkelschaftbrüchen sehr deutlich ausgeprägt. Nur bei fester Einkeilung fehlen sie; Crepitation vermisst man zuweilen auch infolge Interposition von Weichtheilen, dann ist aber abnorme Beweglichkeit sicher leicht nachzuweisen, und mit Beseitigung der Interposition wird auch das rauhe Knochenreiben fühlbar.

Um über den Verlauf der Bruchlinie ins Klare zu kommen, genügt die einfache Betastung zwar auch vielfach, reicht aber nicht in allen Fällen aus, muss dann durch Vornahme seitlicher Bewegungen ergänzt werden. Wo dies aber nöthig, überlege man stets erst, ob nicht die Behandlung, d. h. die Reposition Narkose verlangt, und ist dies der Fall, so verschiebe man die sehr schmerzhaft exacte Untersuchung lieber so lange, bis man auch die Therapie sogleich anschliessen kann. Unnöthig ist die Narkose beim Fehlen jeder Dislocation, also in den seltenen Fällen, in denen die Diagnose „Fractur“ überhaupt zweifelhaft bleibt; man behandelt dann die Verletzung stets so, als läge ein Bruch vor. Ein solcher Zweifel besteht aber fast nur bei isolirten Brüchen eines der beiden Knochen. Für sie gewinnt der charakteristische Bruchschmerz grössere diagnostische Bedeutung.

**Prognose.** Nicht complicirte Unterschenkelschaftfracturen heilen mit knöchernem Callus bei Kindern durchschnittlich in 3—4, bei Erwachsenen in 6—8 Wochen. Die Consolidation erfolgt um so rascher und sicherer, je besser die Coaptation der Bruchstücke und die Immobilisation in dieser guten Stellung gelungen ist. Beim Bestehen-

bleiben stärkerer Dislocation verzögert sich die Consolidation oft um viele Wochen; zu wirklicher Pseudarthrose kommt es indess nicht häufig. Zuweilen sieht man eine auffallende Verzögerung der festen Verknöcherung des Callus, ohne dass sich dafür eine bestimmte örtliche oder allgemeine Ursache auffinden lässt; doch sind diese Fälle selten. — Mehrfach beobachtete man eine knöcherne Verwachsung von Tibia und Fibula durch eine Callusbrücke; am ehesten kommt es zu einer solchen infolge ungenügend ausgeglichener Dislocation bei Aneinanderrücken der Fragmente beider Knochen.

Heilungen ohne jede Dislocation sind, sofern nicht von vornherein jede Neigung zu einer solchen fehlte, selten, wie die Röntgenphotographie in den letzten Jahren hinlänglich bewiesen hat. Namentlich eine geringe seitliche Verschiebung und Aufwärtsrücken des unteren Fragmentes, entsprechend der schiefen Ebene der Bruchflächen, eine leichte Achsenknickung mit Prominenz der Spitze des oberen Fragmentes gegen die Haut, oder umgekehrt eine Durchbiegung des Unterschenkels nach hinten mit vorderer Concavität sind relativ häufig, desgleichen Bestehenbleiben eines gewissen Grades von Aus- oder Einwärtsdrehung des unteren Fragmentes. Auf Vermeidung, eventuell Beseitigung dieser Dislocation hat man daher bei der Behandlung besonders zu achten. Höhere Grade von Verschiebung und Verkürzung lassen sich in der Regel verhüten. Je stärker die bleibende Dislocation, um so hochgradiger ist auch meist die bleibende Functionsstörung. Glücklicherweise ist diese bei den Unterschenkelschaftbrüchen aber späterhin doch meist weit geringer, als man nach dem Röntgenbilde vermuthen möchte. Sind die Knochen endlich wieder fest und die Gelenke wieder beweglich geworden, so wird das Glied in der Regel bei nicht zu starker Dislocation auch wieder völlig trag- und functionsfähig, wenn die Verletzten auch freilich oft noch jahrelang — namentlich solange Rentenansprüche eine Rolle spielen — über unbestimmte Schmerzen im gebrochen gewordenen Gliede, besonders bei Witterungswechsel, klagen. Selbst bei glatter Fracturheilung ohne Dislocation behindert eine gewisse Steifheit des immobilisirt gewordenen Fuss- und Kniegelenkes auch nach vollendeter Consolidation die Function noch während mehrerer Wochen, so dass die völlige Arbeitsfähigkeit selten vor Ablauf eines Vierteljahres, häufig aber erst nach einem halben Jahre und länger zurückkehrt. Hochgradige Versteifungen sind aber bei den Schaftfracturen weit weniger zu fürchten, als bei den Knöchelbrüchen. Nur wenn Fissuren von der Bruchstelle bis in das benachbarte Gelenk dringen und hier einen Hämarthros erzeugen, oder wenn es sich um alte Personen mit Arteriosklerose, Herzschwäche und infolge der Circulationsstörungen stärkere ödematöse Weichtheilanschwellung des Fusses und Neigung zu arthritischen Processen handelt, macht die Mobilisirung der theilweise versteiften Gelenke grössere Schwierigkeiten und erfordert längere Zeit.

Complicirte Unterschenkelfracturen mit kleiner Hautwunde, insbesondere einfache Durchstechungsbrüche, heilen unter dem Schutze der Antisepsis oft in der gleichen Weise und in derselben Zeit, wie subcutane Brüche. Im Allgemeinen aber muss man, selbst bei aseptischem Verlaufe, eine etwas längere Zeit zur Heilung in Anschlag bringen und sieht diese auch häufiger als bei den subcutanen Fracturen mit Dis-



location der Fragmente erfolgen. Bei Behandlung jeder complicirten Fractur steht einmal die Verhütung einer Infection und phlegmonöser Processe immer in erster Linie. Der durch diese Rücksicht gebotene, oft ziemlich voluminöse aseptische Verband erlaubt selten eine derartig exacte Immobilisirung, wie sie bei subcutanen Fracturen leicht zu erreichen ist. Dazu kommt bei den directen complicirten Brüchen die so oft vorhandene schwere Verletzung der tieferen Weichtheile, besonders der Muskeln, deren Heilung stets mit gewissen Verwachsungen und Bildung schwieliger Narben einhergeht; sie erschwert die Wiederherstellung der normalen Function des Gliedes um so mehr, als die äussere Wunde eine frühzeitige Massage beim Verbandwechsel schwer zulässt. Alle diese Umstände werden noch ungünstiger, sowie man wegen Beschmutzung der Wunde zur ausgiebigen Spaltung und Tamponade gezwungen ist, namentlich aber, wenn es zur Eiterung, phlegmonöser Infiltration, Nekrose von Splintern oder der Bruchenden kommt. Sind wir auch heute dank der Antisepsis in der glücklichen Lage, selbst in sehr schweren Fällen complicirter Unterschenkelbrüche dem Patienten in der Regel Leben und Glied zu erhalten, so ist doch nicht zu leugnen, dass trotz aller Vorsicht die Hintanhaltung infectiöser Processe in manchen, glücklicherweise seltenen Fällen, nicht gelingt, dass wir dann zu nachträglichen Incisionen, Resectionen oder gar zur Amputation genöthigt sind.

Auch heute ist daher die Prognose der complicirten Unterschenkelbrüche selbst bei kleiner Hautwunde stets ernster zu stellen, als im Allgemeinen bei nicht complicirten; auch heute bleibt das functionelle Endresultat bei ersteren durchschnittlich hinter dem der letzteren zurück. Den in einem bekannten Lehrbuch stehenden Satz: „Die complicirten Fracturen des Unterschenkels, die früher wegen Eiterung, Nekrose, Pyämie sehr gefürchtet waren, verlaufen unter antiseptischen Cautelen durchaus anstandslos,“ kann ich jedenfalls in dieser Allgemeinheit nicht unterschreiben.

Als prognostisch ungünstig gelten vielfach die intra partum erworbenen Unterschenkelbrüche. Es gründet sich diese Befürchtung darauf, dass man mehrfach Psendarthrosen mit starker Zuspitzung der Bruchstücke, erheblicher Verkürzung beobachtet hat. Zum Theil sind diese ungünstigen Erfahrungen jedoch nur die Folge eines nicht rechtzeitigen Erkennens der Verletzung und deshalb ungenügender Behandlung. Eine rechtzeitig erkannte und von Anfang an richtig behandelte Unterschenkelfractur heilt zuweilen beim Neugeborenen ebenso glatt, wie bei einem etwas älteren Kinde.

**Behandlung.** Die Gefahr, dass infolge Durchstechung der dünnen Hautbedeckung durch ein spitzes Bruchstück der subcutane Unterschenkelbruch sich in einen complicirten umwandeln könne, nöthigt schon beim Transport und beim Entkleiden derartig Verletzter zu grösster Vorsicht. Eng anliegende Kleidungsstücke sollen deshalb in der Nahtlinie aufgetrennt, festsitzendes Schuhwerk seitlich aufgeschnitten, nicht aber gewaltsam vom Körper gezerrt werden.

Nach Untersuchung des verletzten Gliedes schreitet man bei vorhandener Dislocation sogleich zur Reposition. Je früher man sie vornimmt, um so leichter ist sie und um so sicherer gelingt im Allgemeinen die Correction der Stellung. Bei erheblicher Verschiebung,

**starker**, den völligen Ausgleich erschwerender oder gar unmöglich **machender** Muskelspannung, also namentlich bei Schrägbrüchen kräftiger **Arbeiter**, ist es oft gerathen, die Chloroformnarkose zur Reposition zur **Hilfe** zu nehmen.

Während ein Gehülfe mit beiden den Oberschenkel oder das Becken auf der kranken Seite umgreifenden Händen den Gegenzug bewirkt, übt ein zweiter, besonders zuverlässiger Assistent einen kräftigen, aber gleichmässigen Zug am rechtwinkelig zum Unterschenkel flectirten Fuss aus. Der Operateur umgreift die Fragmente zu beiden Seiten der Bruchstelle und sucht sie unter gleichzeitiger Unterstützung des Zuges und Gegenzuges, sowie seitlichem Druck möglichst exact zu coaptiren. Als Controlle dient ihm hierbei namentlich die meist leicht durchzufühlende vordere Kante und Fläche des Schienbeines. Zur Beseitigung seitlicher Verschiebung bedarf es zuweilen der Zuhülfenahme eines von einem dritten Gehülfen mit einem Bindenzügel ausgeübten seitlichen Zuges. Meist genügt indess, da die seitliche Dislocation in der Regel mit einer Verkürzung verbunden ist und beide die Folge des Gleitens der schiefen Bruchebenen an einander sind, ein kräftiger Zug am peripheren Fragmente. Grosse Aufmerksamkeit schenke man der Beseitigung abnormer Aussen- oder Innendrehung des unteren Bruchstückes um seine Längsachse. Meist wird angegeben, dass der Fuss richtig stehe, wenn die Verlängerung der Innenkante der Kniescheibe zwischen erste und zweite Zehe trifft oder die Verbindungslinie der Spina ant. sup. oss. ilei mit dem ersten Mittelfussknochen den Innenrand der Patella berührt. Allzu grossen Werth messe ich dieser Angabe nicht bei, da das Visiren für sich allein zu Täuschungen Anlass gibt. Wichtiger erscheint mir der beständige sorgfältige Vergleich mit den Formen der anderen, gesunden Extremität.

Die einfachen Lagerungsapparate aus Holz, Blech, Draht, Strohmatten etc., deren man sich zum Transport, wie zur Fixation für die ersten Tage, namentlich aber nach Anlegung antiseptischer Verbände bei complicirten Brüchen so vielfach mit grossem Nutzen bedient, sollten nur so lange angewendet werden, bis man in der Lage ist, der Forderung einer rationellen Fracturbehandlung, sicheren Immobilisirung nach bestmöglicher Correction der Stellung, Rechnung zu tragen. Dieser Forderung entspricht nur der permanente Extensions- und der Gypsverband. Zur Ausübung eines kräftigen dauernden Zuges bietet das untere Fragment — von den selteneren, hoch oben sitzenden Unterschenkelfracturen abgesehen — eine relativ kurze Haftfläche; die Extension aber nur am Fusse auszuüben, hat wegen Gefahr des Decubitus am Fussrücken auch seine grossen Schattenseiten. Der typische und auch bei weitem gebräuchlichste Verband zur Behandlung der Unterschenkelchaftbrüche ist daher der Gypsverband; richtig angelegt gibt er recht zufriedenstellende Resultate.

Ein gleich oder bald nach dem Unfalle angelegter Gypsverband birgt die Gefahr, bei Eintritt der reactiven Schwellung bald zu eng zu werden und zu schwerer Circulationsstörung zu führen, eventuell Gangrän zu bedingen. In der That hat man gerade bei Unterschenkelfracturen wiederholt die trübe Erfahrung gemacht, dass der Fuss infolge zu festen Anlegens des Gypsverbandes gangränös wurde. Aus diesem Grunde geben viele Chirurgen — und sie dürften vielleicht die Mehrzahl bilden — den dringenden Rath, frische Unterschenkelbrüche nach Correction der Stellung zunächst nur auf einer Volkmann'schen T-Schiene oder einer Drahrinne



zu fixiren und erst nach Wiederabschwellung des Beines am 6.—8. Tage den Gypsverband anzulegen.

Für eine möglichst frühe, am liebsten sofortige Immobilisirung durch Gyps sprechen indess folgende Gründe: 1. gelingt die Reposition der Fragmente im Allgemeinen um so leichter und vollkommener, je frischer der Bruch ist; 2. verhindert die Fixation auf einer Blech- oder Drahtschiene infolge der in den ersten Tagen auftretenden krampfhaften Muskelcontractionen nicht sicher die Wiederkehr der Dislocation im Verbands. Man muss also bei späterer Anlegung des Gypsverbandes ein zweites Mal reponiren, eventuell ein zweites Mal narkotisiren. Auch ist die genaue Abtastung der Bruchstücke dann durch die Weichtheilgeschwulst erschwert, die Controlle, ob die Reduction gut gelungen, deshalb weniger sicher. 3. Je früher man immobilisirt, um so früher befreit man den Verletzten von allen Beschwerden, insbesondere auch von den recht schmerzhaften, weil stets mit Reibung der Fragmente einhergehenden Muskelcontractionen. Bei guter Correction der Stellung und richtiger Anlegung des Gypsver-

Fig. 179.



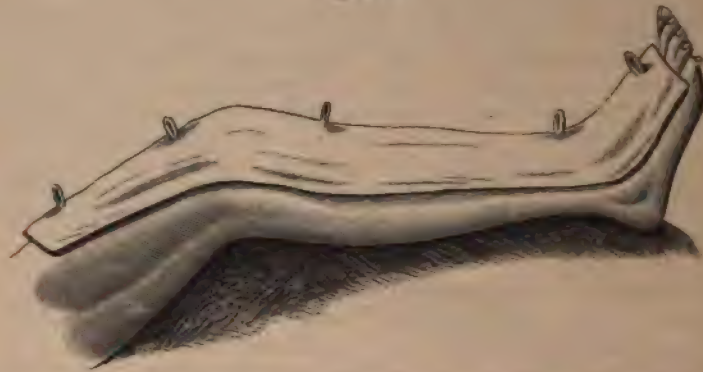

Gypshautschiene für Brüche des Unterschenkels, mit Drahtringen zur Suspension versehen. (Nach Beely.)

bandes ist und bleibt der Patient nach Erhärten des Gypses in der Regel völlig schmerzfrei. 4. Je früher man reponirt und immobilisirt, um so geringer pflegt auch die folgende Weichtheilsschwellung zu sein, weil eben jede neue Blutung erzeugende Bewegung der Bruchstücke in Fortfall kommt.

Der angeführten, durchaus nicht zu unterschätzenden Gefahr schwerer Circulationsstörung lässt sich durch sorgfältige Unterpolsterung mit glatt anliegenden dünnen Wattelagen und weicher Flanellbinde und Vermeidung jeden Anziehens beim Abwickeln der Gypsbinde, besser und sicherer noch durch Ersatz des circulären Gypsverbandes durch eine Beely'sche Gypshautschiene vorbeugen. Völlig unnachgiebig ist der Gypsschienenverband nur in der vorderen kleineren Hälfte der Circumferenz des Unterschenkels; die die Gypsschiene fixirenden Cambrik- oder Flanellbinden geben bei eintretender Schwellung genügend nach, um Gangrän zu vermeiden, ohne doch eine Dislocation im Verbands zuzulassen.

Der Gypsverband muss — gleichviel, ob Gypsschienen- oder circulärer Gypsverband — bei allen Unterschenkelschaftbrüchen Fuss- und Kniegelenk mit feststellen, muss also von den Zehen bis etwa zur Mitte des Oberschenkels reichen; die Zehen selbst bleiben frei. Für

die ersten 2—3 Tage wird das Bein auf Kissen hochgelagert oder an einem längs über das Bett gestellten Galgen suspendirt; bei Verwendung von Gypshantfschienen macht man die Suspension bequem in der Weise, dass man in die Schiene gleich beim Anlegen 4—5 Ringe, an einem Hanfstreifen aufgereiht, einfügt (Fig. 179). Treten in den Zehen schwerere Circulationsstörungen auf, werden sie bläulich, kalt, gefühllos, schwellen sie an, so muss der Verband unter allen Umständen sofort entfernt werden. Eine genaue Ueberwachung ist also in den ersten Tagen unerlässlich. — Geht alles gut, so erneuert man den ersten Verband zweckmässig am 6.—8. Tage, sowohl behufs Controlle und eventuellen, jetzt noch möglichen Ausgleiches einer Stellungsanomalie, als weil die Gypsform dem jetzt in seinem Volumen geänderten Gliede doch nicht mehr genau anpasst. Die weiteren Verbände erneuert man in Zwischenräumen von 2—3 Wochen, massirt dabei das Bein, während ein Assistent durch kräftigen Zug am Fusse die Lage der Bruchstücke sichert, und bewegt — mindestens vom zweiten Verbandwechsel an — vorsichtig Fuss- und Kniegelenk; man beugt dadurch ihrer Versteifung am besten vor. Sowie der Callus fest geworden, wenn auch noch nicht ganz verknöchert ist, also durchschnittlich von der 5. Woche an, lasse ich die Patienten im Gypsverbande bis zur vollendeten Consolidation umhergehen. Verzögert sich letztere, so ersetzt man den Gypsverband zweckmässig durch einen abnehmbaren, aber auch bis über das Knie reichenden Wasserglasverband, dessen Abnahme ein regelmässiges Massiren des Beines und Bewegung der Gelenke gestattet.

In den letzten Jahren wird auf Grund der warmen Empfehlung von Krause, Bardeleben, Albers u. A. von vielen Chirurgen die Gehbehandlung der Unterschenkelbrüche im circulären Gypsverbande bevorzugt. Man applicirt ihn dann nach Abschwellung des Beines, also etwa am 8. Tage, direct auf die vorher rasirte oder wenigstens etwas mit Oel eingefettete Haut. Vielfach wird auch die v. Brunsche Gehschiene (s. Fig. 131) benutzt, welche über einem leichten Gypsverband angelegt wird. Ich muss offen gestehen, dass ich mich bisher von den vielgerühmten Vorzügen dieser Behandlungsmethode noch nicht habe recht überzeugen können, und empfehle sie daher zur Zeit nur für Fälle, in denen wegen Erkrankung der Circulations- oder Respirationsorgane von Seiten längerer Bettruhe in der That Gefahr droht, der Wiedereintritt einer leichten Dislocation daher mit in den Kauf genommen werden müsste. Sonst halte ich die Behandlung im Bett zur Erzielung möglichst guter Endresultate für sicherer.

Mit der geschilderten Behandlung reicht man bei nicht complicirten Unterschenkelfracturen so gut wie stets aus. Auch bei den vielgefürchteten flötenschnabelförmigen Schrägbrüchen hat man eine nachträgliche Durchstechung oder Decubitus der Haut durch die gegendrängende Spitze oder Kante eines Fragmentes nicht zu befürchten, sofern nur vor Anlegung des erstarrenden Verbandes eine vorhandene Stellungsanomalie genügend ausgeglichen war.

Hierauf kommt es freilich an. Die in Rede stehende Gefahr besteht wohl bei der Behandlung mit einfachen Lagerungsapparaten, die ein Rückwärtssinken und Aufwärtsschieben des unteren Bruchstückes gestatten,

nicht aber bei einem in guter Stellung richtig an. Von dem ingenios ersonnenen Verfahren Malgaigne's obere Bruchstück durch einen Stachel niedergedrückt, wir daher heute kaum noch Anwendung zu machen, durch die Antisepsis wesentlich herabgesetzt sind.

Die complicirten Unterschenkelbrüche sind es und das technische Geschick des Arztes noch Anforderungen. Ihre Behandlung ist verschieden. Wunde noch als aseptisch betrachten oder ihr scheinlich ansehen darf. Bei der ersten Gruppe, aller frischen Durchstechungsfracturen man angehört, beschränkt man sich auf eine gründliche Desinfection der Umgebung der Wunde in weitem Fuss bis hinauf zum Oberschenkel, während man mit steriler oder Jodoformgaze bedeckt, drückt Blut aus der Wunde heraus und schliesst sie durch Verband. Bei kleiner Wunde kann man auf etwas Jodoformgaze und eine glatt zusammenpressen — sogleich den Gypsverband appliciren, wie einen subcutanen weiter behandeln.

Besteht jedoch der Verdacht bereits erfolgt, weitert man die Wunde, wenn nöthig, durch Längs etwa infectirten Theile, insbesondere die Bruchstücke entfernt alles Blut, Gerinnsel, lose Knochensplinter excidirt eventuell beschmutzte oder stark zerfetzte Scheere oder Messer und drainirt die Wundhöhle noch besser mit Jodoformgaze. Manchmal ist die locale Infection der Bruchflächen selbst genöthigt zwischen die Bruchstücke zu legen; dann muss die Adaption auf später verschoben. Glaubt man die Wunde aseptisch, so reponirt man die Fragmente exsanguin, sichert ihre normale Stellung sehr zweckmässig durch Knochennaht oder Verschraubung und drainirt nur zur Bruchstelle und um sie herum. Ein grosser Verband umhüllt das Glied; recht vortheilhaft verwendet man da diese die Bruchstücke schon ziemlich gut fixirt man das Bein auf eine Volkmann'sche T-Schiene.

Sorgfältigste Beobachtung und regelmässig ist während des weiteren Verlaufes dringend gefordert. Ist die Wunde beim Verbandwechsel Secretion gering, so kann man die Drains resp. bald fortlassen, den Verband minder voluminös mobilisation durch Gyps schreiten. Andernfalls offen halten und etwaige phlegmonöse Processe nach den Regeln der modernen Chirurgie behandeln. Man muss die Dislocation dabei nach Möglichkeit zu bekämpfen nicht ganz verhindern können. Späterhin contraktionen nekrotischer Splitter oder der Bruchstücke letzteren behufs nachträglicher Stellungsverbesserung.

Bei Zermalmung des Unterschenkels, insbesondere Zerknirschung der Weichtheile und Zerreißung der grossen

die Amputation oder Exarticulation weder heute noch in Zukunft vollständig entbehren. Allgemeine Regeln lassen sich über die Indicationen zu diesen Operationen bei derartigen Verletzungen nicht aufstellen. Je nach der eigenen Erfahrung und Uebung, namentlich aber auch nach Gunst oder Ungunst der äusseren Verhältnisse, unter denen man die Behandlung zu leiten hat, wird man ihre Grenzen bald weiter, bald enger stecken müssen. — Bei Schussfracturen mit kleiner Hautwunde können wir in der conservativen Behandlung dank der Asepsis sehr weit gehen.

#### Literatur.

*Literaturverzeichnis bei Bruns, Die Lehre von den Knochenbrüchen. Deutsche Chir., Lief. 27.*  
— *Lessen, Deutsche Chirurgie, Lief. 65.*

### Capitel 2.

#### Isolirte Fracturen der Tibia und Fibula.

Isolirte Fracturen der Tibia und Fibula sind nicht häufig. Nach der Statistik von Bruns beträgt die Frequenz der Tibiafracturen nur 1,8, die der Fibula 2 Procent aller Knochenbrüche.

Die Fracturen des Tibiaschaftes allein sind deshalb so selten, weil mit dem Moment ihres Zustandekommens die schwache Fibula die Körperlast nicht mehr allein zu tragen vermag und daher gewöhnlich gleichfalls bricht. Es gilt für sie im Allgemeinen dasselbe, was wir über die Fracturen beider Unterschenkelknochen erörtert haben. Nur pflegen die Erscheinungen weniger auffallend zu sein; namentlich kann die Dislocation der Fragmente gering sein oder ganz ausbleiben, und auch bei dem Versuche, das Bein von der Unterlage zu erheben, stellt sich oft keine sichtbare Abknickung ein, weil die intacte Fibula eine Art natürlicher Schiene bildet (Fig. 180). Ausnahmsweise beobachtet man aber auch einmal starke seitliche Verschiebung und Achsenknickung, indem die die Fractur erzeugende directe Gewalt den Knochen auch sogleich dislocirt; unter Umständen findet dann sogar der Ausgleich einer solchen Dislocation erhebliche Schwierigkeiten. In der Regel besteht bei isolirtem Tibiabruich sogleich völlige Functio laesa; nur wenn die Bruchstücke bei nahezu quer verlaufender Bruchlinie sich in einander verzahnen und stützen, können die Patienten manchmal unter Ueberwindung des Schmerzes noch einige Schritte gehen. — Die Behandlung ist natürlich bei Integrität der Fibula wesentlich erleichtert.

Die Fracturen der Fibula im mittleren Drittel entstehen fast ausschliesslich durch directe Gewalt, verlaufen nahezu quer und haben wenig Neigung zu stärkerer Dislocation, indem die Bruchstücke durch die sie umhüllende dicke Musculatur zusammengehalten und durch die Tibia geschient werden. Aus dem gleichen Grunde sind auch die typischen Fractursymptome oft nicht sicher nachzuweisen. Die Diagnose stützt sich ausser auf die Art der Gewalteinwirkung wesentlich auf den Bruchschmerz. An immer der gleichen Stelle ist Druck ganz besonders empfindlich und wird auch Schmerz ausgelöst durch Zusammendrücken der beiden Unterschenkelknochen fernab von

der Stelle der Verletzung. Bedingt ist dieselbe durch eine wenn auch geringe Verschiebung und Reibung der Bruchflächen gegen einander, deshalb fühlt man bei dieser Prüfung auch manchmal Crepitation.

Fig. 180.



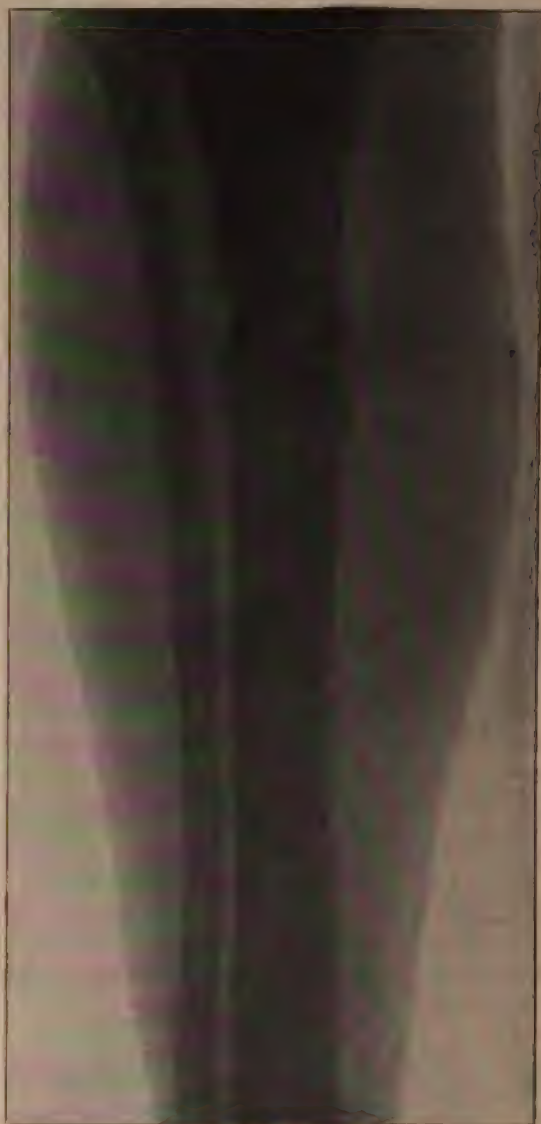

Isolirter (Doppelbiegungs-)Bruch der Tibia.  
(Beobachtung aus der v. Bruns'schen Klinik.)

Unter Ueberwindung des Schmerzes vermögen derartig Verletzte in der Regel noch zu gehen. Der Bruch heilt unter jedem Contentivverband in 4—5 Wochen.



Am oberen Ende der Fibula entstehen ausser durch directe Gewalt Brüche durch Muskelzug, und zwar beobachtete man mehrfach einen Abbruch des Fibulaköpfchens durch gewaltsame Contraction des Muscul. biceps, freilich in der Regel bei gleichzeitiger, durch directe Gewalt bewirkter forcirter Adduction des Unterschenkels. Interesse gewinnt der Bruch wesentlich durch die Gefährdung des Nervus peroneus, der sich ja bekanntermaassen um den Hals des Wadenbeinköpfchens nach vorn herumschlägt. Der Nerv kann von den Fragmenten durchrissen, angespiess, gequetscht oder nachträglich von Callus umwachsen und gedrückt werden. Es prominirt das abgebrochene Köpfchen stärker, wie normal, nach aussen, richtet sich bei activer Beugung des Knies durch den Zug des Musc. biceps auf, senkt sich bei Streckung. Unter ihm tastet der Finger eine Grube und in dieser das obere Ende der Fibuladiaphyse. Man behandelt den Bruch nach Reposition der Bruchstücke mit irgend welchem, das Bein in leichter Flexionsstellung des Knies ruhig stellenden Verbands. Bei theilweiser oder völliger Peroneuslähmung versucht man Elektrizität, Massage, Douchen; im Falle des Misserfolges legt man den Nerven operativ frei, um ihn je nachdem zu nähen oder aus der drückenden Narbe oder Callusmasse zu befreien.

Im unteren Dritttheil bricht die Fibula isolirt an typischer Stelle, 5—6 cm oberhalb des äusseren Knöchels, bei den Luxationen und Distorsionen des Fussgelenkes oder auch infolge directer Gewalt. Die Fragmente dislociren sich in der Regel mehr oder minder ad axin, indem sie einen nach aussen offenen stumpfen Winkel bilden. Der Fuss stellt sich dann in eine gewisse Plattfussstellung. Die Behandlung des Bruches wird bei den Verletzungen des Fussgelenkes nähere Berücksichtigung finden.

#### Literatur.

Tietze, Isolirter Bruch des Capitul. fibul. Knochennaht, Heilung. Arch. f. klin. Chir., Bd. 49.

#### Capitel 3.

#### Luxationen der Fibula.

Von totaler Luxation der Fibula und zwar nach oben, gleichzeitig im unteren und oberen Tibiofibulargelenk sind bisher nur 3 Fälle in der Literatur bekannt geworden von Röger, Stromeyer, Sorbets. Sie entstanden durch eine von unten nach oben wirkende, den äusseren Fussrand treffende Gewalt.

Isolirte Luxationen im oberen Tibiofibulargelenke werden als Folge von Wachstumsstörungen nach acuter Osteomyelitis öfter beobachtet. Es rückt das Fibulaköpfchen bei normalem Wachsthum des Wadenbeines und Stillstand oder Rückbleiben der Tibia im Wachsthum nach oben; umgekehrt erfolgt die Luxation nach unten bei Beschränkung des Wachsthum der Fibula und normalem oder gar abnorm gesteigertem Längenwachsthum des Schienbeines. Auch ist eine Schlotterung dieses Gelenkes und Verschiebung der Fibula bald mehr nach vorn, bald mehr nach hinten, infolge entzündlicher Processe, insbesondere Fortpflanzung einer chronisch serösen Kniegelenkentzündung auf das obere Tibiofibulargelenk relativ häufig.



Das Vorkommen isolirter Luxationen im unteren Gelenk ohne anderweitige Läsion ist sehr zweifelhaft. Bei gleichzeitigen Fracturen und Luxationen im Fussgelenk achtet, wird deshalb erst bei Abhandlung dieser be-

**Hirschberg, Die Luxation der Fibula. Arch. f. klin. Chir., B**

## Pseudarthrosen des Unterschei

Nach Fracturen beobachten wir das Zustandekommen von Arthrosen des Unterschenkels am häufigsten bei Kindern, während der Geburt oder im ganz frühen Kindesalter. Bei Erwachsenen handelt es sich um Fracturen mit sehr schrägem Verlauf der Bruchlinie, während der Location der Fragmente (Fig. 181) und Interposition von Splinterfracturen, völlig aus jeder Continuität gelöste Splinterfragmente, welche nachträglich durch Eiterung ausstossen. Sodann zur Bildung eines falschen Gelenkes nach Nekrose des Knochens, Osteomyelitis, sei es, dass die Sequestrotomie vorgegriffen wird, oder dass eine genügend starken Todtenlade ausgeführt werden muss, um die Todtenlade bildende Periost durch die Eiterung zerstört zu werden. Je nach der Grösse der Zuspitzung der Bruchstücke, die bei den kindlichen Fracturen beobachtet werden, ist die Prognose verschieden. Bei Kindern ist die Prognose eine ungünstige, da die Fracturen meist in der Nähe der Gelenke liegen und die Bruchstücke sehr scharf zuspitzen. Bei Erwachsenen ist die Prognose eine günstige, da die Fracturen meist in der Mitte des Knochens liegen und die Bruchstücke nicht so scharf zuspitzen.

nochmal eine sehr hochgradige ist, ist die Beweglichkeit im falschen Gelenk mehr oder minder erheblich.

Solange es sich nur um eine verzögerte Consolidation der Fractur bei nicht zu starker Dislocation der Fragmente handelt, er-

Fig. 181.



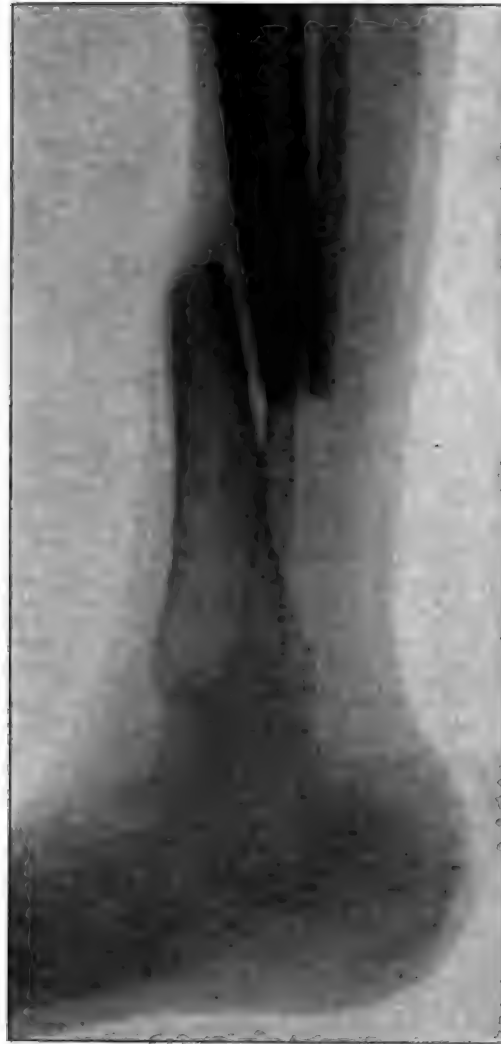

Pseudarthrose des Unterschenkels.  
(Beobachtung aus der v. Bruns'schen Klinik.)

richt man beim Erwachsenen in der Regel schliesslich noch eine Heilung durch rein conservative Behandlungsmethoden, wenn auch zu- weilen erst nach vielen Monaten, also durch gut angelegte, immobilisierende Gyps- oder Wasserglasverbände, in denen man den Patienten ruhiggehen lässt, Anwendung von Stauungshyperämie durch Umlegen

eines Gummischlauches um den Oberschenkel (energische Jodbepinselungen, Injection einiger T Alkohols oder Milchsäure in das Callusgewebe.

Bei älteren Pseudarthrosen kleiner Kinder, oder defecten, oder völligem Misserfolg der eben ge die Operation in ihre Rechte. Man legt die Pseud das die Knochenstümpfe verbindende Bindegewe quer oder treppenförmig an und fixirt sie, es durch Knochennaht oder Verschraubung. Die P nach diesen, ganz correct ausgeführten Eingr günstige, indem die Knochenneubildung von Sei unter fast ganz ausbleibt. Man muss die Operat Fällen wiederholen oder gleichzeitig Reizmitte bei grossem Tibiadeffect die intacte Fibula die enden, so muss man ein entsprechend grosses reseciren. Auch die Knochenplastik hat man so folg versucht. Hahn pflanzte in einem solchen Ende der Tibia auf das untere der durchmeis letztere tragfähig werden. Einen analogen F Poirier. Er konnte durch Röntgenphotographie Einfluss der Function erfolgende Hypertrophie ( bis auf ein Volumen von zwei Dritteln der Tibia nachweisen. Bei Fehlschlägen jeder anderen T ständige Tragen von Stützapparaten oder die A

#### Literatur.

W. Müller, Zur Osteoplastik bei Pseudarthrosenoperationen. — Mikulicz, Zur Behandlung der Pseudarthrose. Verh. d. deutsch. G. Eine weitere Vereinfachung der osteoplastischen Pseudarthrosenoperation. — Déjorme, Note sur la guérison de la pseudarthrose des os longs p du tibia. Gaz. des hôpitaux 1894, Nr. 97. — H. Munk, Ueber d die Markhöhle der Röhrenknochen bei der Operation der Pseudarthros Beitr. z. klin. Chir., Bd. 6. — Plattner, Zur Behandlung der Pseud Defecten mittelst Resection der Fibula. Deutsche med. Wochenschr. 189 phie des fragments à la période de croissance dans les pseudarthroses de chir. de Paris. T. XIII, p. 834. — Poirier, Remplacement de la périost. Bull. et mém. de la soc. de chir. de Paris. T. XXIV, p. 8 der operativ behandelten Pseudarthrosen. Deutsche Zeitschr. f. Chir. f

### C. Erkrankungen des Untersc

#### Capitel 1.

#### Entzündliche Processe und Geschwüre an des Unterschenkels.

Furunkel im Bereich der oft stark behaa Unterschenkels. Entzündungen der Haut und Sub kleine Quetschungen, Verschürfungen, Kratzeffec ordentlich häufig. Lymphangitiden, Erysipelen im Verletzungen mindestens nicht selten.

Tiefer gelegene Phlegmonen des Unterschenkels haben ihren Ursprung zum Theil in Eiterungen am Fuss, welche sich entlang der Sehnenscheiden oder Lymphgefässe aufwärts fortgepflanzt haben; so dann beobachten wir sie als Theilerscheinung inficirter complicirter Fracturen oder eitriger Periostitis oder Osteomyelitis der Unterschenkelknochen, zuweilen aber auch primär in den Weichtheilen entstanden als Periphlebitis um thrombosirte und vereiterte Varicen. Auf welchem Wege im letzteren Falle die Eitererreger eindringen, ob lediglich auf dem der Blutbahn, lässt sich in den wenigsten Fällen feststellen.

Alle diese entzündlichen Processe bieten an sich am Unterschenkel nichts Besonderes und sind nach den Regeln der allgemeinen Chirurgie zu behandeln. Was ihnen höchstens eine gewisse Eigenartigkeit verleiht, ist die Ungunst der Oertlichkeit, insofern die Circulationsverhältnisse beim Umhergehen oder Herabhängenlassen des Beines der Heilung jeglicher Art von Wunden wenig günstig sind, die Patienten aber, sowie sie keine Schmerzen mehr verspüren, vielfach nicht dazu zu bewegen sind, genügend lange Bettruhe inne zu halten. Infolge dessen verzögert sich die Heilung der in Rede stehenden Processe oft über Gebühr und geben an sich geringfügige unschuldige Verletzungen so oft den Anlass zur Entstehung chronischer Geschwüre.

Von den chronisch entzündlichen Processen nehmen besonders zwei, das chronische Ekzem und, die Crux aller Krankenhäuser, das wegen seiner Häufigkeit und Hartnäckigkeit von alters her berühmte chronische Unterschenkelgeschwür unser Interesse in Anspruch. Die gemeinsame Ursache ihrer Häufigkeit liegt in den oben berührten, der Heilung jeder Verletzung wenig günstigen örtlichen Bedingungen, der oft mangelnden Pflege und Reinlichkeit und der erschwerten Blutcirculation. Da varicöse Entartung der Venen letztere besonders behindert, ist es auch verständlich, dass die in Rede stehenden Affectionen so ausserordentlich häufig, wohl in der grösseren Hälfte der Fälle, mit Unterschenkelvaricen complicirt resp. durch diese verursacht angetroffen werden.

Eine leichte durch Stoss oder Schlag, durch Reiben des Stiefels oder Kratzen etc. entstandene, oft ganz oberflächliche Hautverletzung führt infolge Unreinlichkeit zu einer geringen Entzündung ringsum. Die Wunde vernarbt; aber die Narbe bleibt leicht verletzlich, insbesondere wenn sie der vorderen Tibiakante aufliegt, oder gar mit ihr verwachsen ist. Ein geringes neues Trauma führt zum Wiederaufbruch der Narbe; die entzündliche Infiltration der Nachbarschaft wiederholt sich, ist wohl auch schon intensiver, und die Heilung des so entstandenen kleinen Geschwürs erfordert diesmal schon etwas längere Zeit. So wiederholt sich das Spiel in wechselnd langen Zwischenräumen mehrfach und hinterlässt schliesslich ein wechselnd grosses Geschwür mit derb infiltrirtem Grunde und Umgebung und sehr geringer Heiltendenz. Der sich zersetzende Eiter reizt die umgebende, bei Varicen an sich schon in ihrer Ernährung beeinträchtigte Haut und bedingt ein zunächst einfaches papulöses oder vesiculöses Ekzem, das aber bei ungeeigneter Pflege oft schon sehr hartnäckig ist.

In anderen Fällen ist das Ekzem das Primäre, veranlasst durch Juckreiz zum Kratzen, und wird so zur Ursache eines secundären Geschwürs. Die beiden Affectionen vergesellschaften sich, weil sich



gegenseitig bedingend, so oft, dass ihre gemeinschaftliche Besprechung sich von selbst aufdrängt. In noch anderen Fällen gibt den ersten Anstoss zur Geschwürsbildung das Platzen eines Varixknotens oder die Entzündung und der Aufbruch thrombosirter Varicen; in wieder anderen entwickelt es sich aus einer infolge Sequesters nach Osteomyelitis zurückgebliebenen Fistelöffnung.

So mannigfaltig aber auch die erste Veranlassung der Geschwürsbildung ist, so gleichmässig pflegt seine weitere Entwicklung zu verlaufen. Bei richtiger und genügend lang fortgesetzter Behandlung kann das Geschwür zur Vernarbung gebracht werden und die Heilung auch Bestand haben. Aber die Ungunst der socialen Verhältnisse, der Unverstand und die Nachlässigkeit der meist dem Arbeiterstande angehörigen Patienten gestatten oft nicht, die Behandlung zu richtigem Ende zu führen. Ehe die Narbe fest geworden, oft ehe das Geschwür überhaupt ganz vernarbt ist, setzen sie sich den gleichen Schädlichkeiten aus, die seiner ersten Entstehung zu Grunde lagen; die Folge ist ein rascher Wiederaufbruch und ein wenn auch allmähliges, doch sicheres schubweises Fortschreiten des Leidens. Dank den immer neu recidivirenden Entzündungen, dank der damit verbundenen Thrombosirung von Lymphgefässen und Lymphstauung, dank der namentlich bei Varicen starken venösen Stauung kommt es zu einer immer weiter schreitenden plastischen Infiltration der umgebenden Weichtheile, nicht nur einer serösen Entzündung, sondern zelliger Einlagerung, Bindegewebsneubildung, derber schwieriger Verdickung der Haut und Subcutis, zu ihrer Verwachsung mit den tieferen Weichtheilen, Muskeln oder Sehnen, wie dem Knochen, durch Tiefergreifen des Reizes zu chronisch-entzündlichen Processen in den Sehnenscheiden, im Periost, in den Gelenken, damit zu Verlöthungen der Sehnen mit ihren Scheiden, zur Bildung periostaler Osteophyten, Versteifung der Gelenke. Die Musculatur wird oft frühzeitig atrophisch, theils infolge der Circulationsstörung, theils der Entzündung, theils der Inactivität. Als Folgezustand hiervon beobachten wir deshalb vielfach gleichzeitige Plattfussbildung; ausnahmsweise kann freilich eine entzündliche Contractur zum Gegentheil, zum Klumpfuss führen.

Der Hauptsitz der Geschwüre ist das untere Drittel des Unterschenkels resp. die Grenze von unterem und mittlerem Drittel; doch kommen im Sitz, wie in der Grösse und Form der Geschwüre die grössten Verschiedenheiten vor. Vielfach sieht man besonders die varicösen Ulcera in der Haut über oder hinter einem der Fussknöchel, oft klein, linsengross, unscheinbar, aber äusserst hartnäckig, die Ränder etwas unregelmässig, geröthet, die umgebende Haut bläulichroth, von einem dichtmaschigen Netze feiner und feinsten varicösen Venen durchzogen. Gerade diese Formen zeichnen sich sehr häufig durch excessive Schmerzhaftigkeit aus. In anderen Fällen trifft man ein oder mehrere, zwanzigpfennigstück- bis handtellergrosse, schlaff granulirende, bis auf den Knochen greifende,  $\frac{1}{2}$ —1 cm tiefe Geschwüre über der Vorderfläche der Tibia, die unregelmässigen Ränder gewulstet, die umgebende Haut weithin narbig verändert, schwielig, völlig unverschieblich, braunroth oder bräunlich gefleckt, oft stark warzig, mit dicken Schuppen bedeckt, den Geschwürsgrund schlaff granulirend, missfarben, reichliches, dünn-eitriges, scheusslich stinkendes Secret absondernd. In noch anderen Fällen umgibt das Geschwür den Unterschenkel völlig kreisförmig. Fuss und Unterschenkel sind dann meist mehr oder minder stark elephantiasisch verdickt und bilden bei steifem Fussgelenke mehr

e Art lebender, aber freilich sehr schlecht functionirender Stelze (g. 182).

Beim chronischen Ekzem des Unterschenkels mit oder ohne gleichzeitigiges Geschwür überwiegt die squamöse Form. Bald schilfert das stark gewucherte Oberflächenepithel in Form trockener kleiner Krusten in grossen Massen ab, bald zeigt sich die blauröthlich oder gelblich verfärbte Haut weithin mit grossen zusammenhängenden Lappen abgestossenen und durch Secret verfaulten Epithels bedeckt, welche sich leicht theilweise abheben und darunter das gesunde, spiegelnde, stark nässende Corium zu Tage kommen lassen.

Eine gewisse Sonderstellung nehmen die seltenen syphilitischen Geschwüre am Unterschenkel ein. Es handelt sich theils um sekundäre Eruptionen, theils um zerfallene Gummata, letztere häufig vom Periost der Tibia ausgehend. Die Geschwüre zeigen das bekannte charakteristische Aussehen der specifischen Eruptionen, scharfgeschnittene Ränder, speckigen Belag und lassen sich als syphilitische leicht erkennen. Aufmerksam auf ihre syphilitische Natur macht oft schon der Sitz an Stellen, an denen das gewöhnliche chronische Geschwür zwar auch vorkommen kann, aber doch selten auftritt, an den oberen Theilen des Unterschenkels bei Freibleiben des unteren, namentlich der Wadengegend. Im Allgemeinen gleichen die syphilitischen Ulcerationen auch am Unterschenkel bei antiluetischer Behandlung rasch. Bei Einwirken der mehrfach genannten Schädlichkeiten, namentlich bei gleichzeitigen Krampfaderen können sie freilich auch den Charakter der gewöhnlichen varicösen Unterschenkelgeschwüre annehmen, resp. sich in solche umwandeln.

Die Prognose des chronischen Unterschenkelgeschwüres ergibt sich im Wesentlichen bereits aus dem geschilderten Verlaufe. Hinzuzufügen wäre noch, dass sich auf dem Boden ein Plattenepitheliom entwickeln kann, ein nicht allzu seltenes Vorkommniss; wichtig ist bei der Diagnose zu beachten, dass die wallartig aufgetragenen Ränder eines nicht malignen Ulcus mitunter auch den Verdacht der Malignität erwecken, ja dass selbst die mikroskopische Untersuchung diagnostischen Schwierigkeiten begegnen kann. Complicationen durch Lymphangitis, Erysipel u. s. w. sind ziemlich häufig.

Die umfangreiche, schier endlose Literatur über die Behandlung des chronischen Unterschenkelgeschwüres, die beständige Anpreisung neuer Mittel gegen dasselbe beweisen am besten, wie undankbar diese Behandlung im Allgemeinen ist, wie wenig günstig die Aus-

Fig. 182.



Circuläres Unterschenkelgeschwür mit Elephantiasis pedis. (Beobachtung aus der v. Bruns'schen Klinik.)



der Stelle der Verletzung. Bedingt ist dieselbe geringe Verschiebung und Reibung der Bruch deshalb fühlt man bei dieser Prüfung auch 1

Fig. 180.



Isolirter (Doppelbiegungs-)Bruch der  
(Beobachtung aus der v. Bruns'schen

Unter Ueberwindung des Schmerzes vermögen  
Regel noch zu gehen. Der Bruch heilt unter  
in 4—5 Wochen.

Einzelfälle, z. B. wenn feuchte Wärme nicht vertragen wird, oder bei der gleich zu schildernden ambulanten Behandlung ihre Indication finden. So eignet sich das pulverförmige, dick auf die Geschwürsfläche gestreute Naphthalin ganz besonders bei den ganz torpiden Ulcerationen. Es reizt stark, regt darum die Granulationsbildung sehr an, verursacht aber brennenden Schmerz, vermehrte Secretion, leichtes Bluten der Granulationen; sowie das Geschwür sich gereinigt hat, muss man Naphthalin daher bald mit einem anderen Mittel vertauschen. — Orthoform eignet sich seiner schmerzlindernden Eigenschaften wegen zuweilen recht gut für die mit lebhaften Schmerzen einhergehenden sogenannten erethischen Geschwürsformen. Sehr wirksam ist das Aufstreuen von Calomel und Anfeuchten mit Kochsalzwasser, das neuerdings wieder warm empfohlen wurde. — Auch das zeitweise Aetzen torpider Geschwüre mit dem Höllensteinstift, 8procentiger Chlorzinklösung, das Aufpinseln von Jodtinctur, Perubalsam u. dergl. m. wird vielfach mit Vortheil verwendet.

Lassen die äusseren Verhältnisse die erwünschte langdauernde Bettruhe nicht zu, so muss man bei der ambulanten Behandlung versuchen, der schädlichen, beim Stehen sich geltend machenden venösen Stauung durch exacte Einwicklung des Gliedes entgegenzuarbeiten.

Nach gründlichster Reinigung des Geschwürs und seiner Umgebung bedeckt man es mit Jodoformgaze oder einer antiseptischen Salbe (2procentiger Höllensteinsalbe, 20 procentiger Borvaseline, Präcipitatsalbe etc.), etwas Watte und wickelt nun das ganze Bein von den Zehen bis hinauf über das Knie exact mit einer langen, 7—9 cm breiten Flanellbinde oder Tricot-schlauchbinde ein. Der Verband wird früh und Abends erneuert. Das durchaus nothwendige, mit überall gleichem Drucke, faltenlose, exacte Anliegen der Binde erfordert freilich ein gewisses Geschick und Sorgfalt, was man beides leider in den von dem Uebel hauptsächlich betroffenen Arbeiterkreisen nur zu oft vermisst.

Besseres leistet noch die von Martin in Amerika angegebene Einwicklung mit dünnen Gummibinden (Bruns). Die Binde wird direct auf die Haut und das Geschwür gewickelt, ohne Anwendung jeden Zuges, doch so, dass sie glatt anliegt. Da das Bein beim Umhergehen bald etwas anschwillt, liegt die Binde fest und comprimirt gleichmässig. Durch Verhinderung der Verdunstung wirkt sie gleichzeitig nach Art eines feuchten Umschlages, die Granulationsbildung begünstigend, freilich befördert sie dadurch auch oft die Ekzembildung rings um das Geschwür. Selbstverständlich muss die Binde Abends gründlich mit kaltem Seifenwasser gewaschen und sauber gehalten werden. Leider ist ihr Preis verhältnissmässig hoch.

Selten benützt man heute noch den von Guérin angegebenen, von Volkmann in Deutschland empfohlenen, sich durch seine Einfachheit auszeichnenden Watteverband. Gut entfettete Watte wird in dicker Schicht auf das möglichst sorgfältig gereinigte und desinficirte Geschwür gelegt und mit einer feuchten Gazebinde unter leichter Compression fixirt; der Verband wird erst erneuert, wenn er von Eiter durchtränkt ist. Er eignet sich wesentlich nur für kleine, nur mässig secernirende Ulcera.

Das Gleiche gilt von dem früher vielfach üblichen Baynton'schen Heftpflasterverbande, dessen einzelne, 2—3 cm breite, sich dachziegelförmig deckende Touren direct auf das Geschwür zu liegen kommen und es nach auf- und abwärts mindestens handbreit überragen. Ueber den Heftpflasterverband kommt dann eine den ganzen Unterschenkel einhüllende Flanellbinde.

Sehr zweckmässig und vielfach erprobt ist der Unna'sche Zinkleimverband. Heidenhain empfiehlt in folgender Weise vorzugehen: Warmes Fussbad von 15—30 Minuten Dauer; während desselben Abreiben

des Beines mit Schmierseife und Holzcharpie oder Watte. Abtrocknung. Desinfection mit 1 pro mille Sublimat; das Geschwür selbst wird dabei nur abgetupft. Dann wird seine Umgebung, sowie alle ekzematösen Hautstellen weithin mit einer dicken Schicht Lassar'scher Zinkpaste (Zinci oxydati Amyli aa 1,0, Vaseline 2,0) eingeschmiert, das Ulcus selbst mit Jodoform bestäubt, später nach seiner Reinigung mit rother Präcipitatsalbe bedeckt; nur bei starker Secretion sei eine Bedeckung mit etwas sterilem Mull erforderlich. Darauf pinselt man das Bein mittelst eines Borstenpinsels von den Zehen aufwärts vorn bis zur Spina tibiae, hinten bis über die Gastrocnemiusköpfe mit flüssig<sup>1)</sup> gemachtem Unna'schen Zinkleim (Zinci oxydati, Gelatine aa 20,0, Glycerini, Aq. fontanae aa 80,0) ein, umwickelt mit einer in Wasser eingeweichten gestärkten Gazebinde bis zur Kniekehle; es folgt nochmaliges Bestreichen mit Leim, abermalige Einwickeln mit Gazebinden und so fort, bis vier Gazelagen völlig glatt über einander liegen; schliesslich überwickelt man die Gaze mit einer Mullbinde. Nach  $\frac{1}{4}$  Stunde darf der Kranke nach Hause gehen. Nach 24 Stunden ist der Verband fest und trocken. Bei starker Secretion muss er ca. 2mal wöchentlich erneuert werden, später nur 1mal oder nur alle 2—4 Wochen. Im Allgemeinen soll man ihn wechseln, sowie sich an seiner Oberfläche infolge Durchdringens des Secrets ein feuchter Fleck zeigt. Nothwendig ist bei jedem Verbandwechsel die gründlichste Reinigung und Desinfection, wie beim ersten Verbande.

Wenn auch diese Verbände den Patienten gestatten, während der ganzen Dauer der Behandlung ihrer Arbeit nachzugehen, so muss ich doch nach meinen eigenen Erfahrungen an meiner obigen Forderung dauernder Hochlagerung des Beines bis zur definitiven Vernarbung, wo sie durchführbar ist, festhalten und bediene mich der genannten Methoden nur da, wo dieser Forderung nicht zu genügen ist, resp. zur Nachbehandlung nach beendigter Ueberhäutung des Geschwürs.

Diese Ueberhäutung lässt nun namentlich bei grossen alten Geschwüren mit callösen Rändern, schwieliger, mit der Unterlage unnachgiebig verwachsener umgebender Haut oft recht lange auf sich warten. v. Nussbaum empfahl für solche Fälle die ringförmige Umschneidung des Geschwüres bis auf die Fascie. Zuweilen hilft auch die Excision der Geschwürsränder mit oder ohne energische Abschabung des Geschwürsgrundes. In neuerer Zeit bevorzugt man die Transplantation und bringt mit ihrer Hilfe selbst grosse Geschwüre relativ schnell zur Heilung.

Mit einiger Sicherheit darf man auf Anheilung der Thierschen Hautlappen nur rechnen bei Asepsis der zu bedeckenden Wundfläche. Man wartet deshalb mit der Transplantation am besten bis zur beendeten Reinigung des Geschwürs. Ein früher gemachter Versuch, eine aseptische Wunde durch energisches Abschaben der Granulationen und Desinfection herzustellen, schlägt fast immer fehl. Nach Reinigung des Geschwürs und Bildung eines gesunden Granulationsgewebes genügt hingegen das einfache Abschaben ohne jede weitere Desinfection. Man stillt dann die parenchymatöse Blutung durch Compression und bedeckt die Wunde mit frisch entnommenen, möglichst grossen und dünnen Hautlappchen in ihrer ganzen Ausdehnung. Die Uebertragung der Haut auf die durch Abschaben angefrischte Wundfläche

<sup>1)</sup> Man hüte sich den Leim zu überhitzen, da er dann nicht mehr genügend fest wird.

**führt sicherer zur Anheilung, als die Aufpflanzung auf die Granulationen selbst.**

Die nach gelungener Transplantation rückbleibende Narbe ist leider ausserordentlich verletzlich. Schon das einfache Umhergehen, eine geringe Reibung durch die Kleidungsstücke genügt manchmal, das Epithel an einzelnen Stellen durch blutig seröse Flüssigkeit abheben und neue kleine Geschwüre entstehen zu lassen. Es ist deshalb rathsam, die Patienten auch nach Anheilung der Hautstreifen noch etwa 2—3 Wochen das Glied, mit Watte umwickelt, hoch lagern, und sie auch nachher nur mit einem Schutzverbande, am besten einem Unna'schen Zinkleimverband, umhergehen zu lassen.

Um diesem Uebelstande des leicht eintretenden Recidivs besser zu steuern, empfahl Krause, Hautlappen in ganzer Dicke der Haut, aber ohne subcutanes Fettgewebe, zu überpflanzen; Hirschberg rath sogar, auch das Fettgewebe mit zu übertragen. Bei Wahrung der Asepsis heilen derartige dicke Hautlappen gut an — freilich nicht mit der Sicherheit der Thiersch'schen Hautstreifen —, verfärben sich zwar ein wenig, bleiben aber lebensfähig und geben in der That einen besseren Schutz, als einfache Epidermisstreifen.

Bei der Wahl zwischen diesen Verfahren wird man aber stets die Möglichkeit eines Misslingens mit in Erwägung ziehen und deshalb dem Umstande Rechnung tragen müssen, dass das Krause-Hirschberg'sche Verfahren werthvolles Material opfert und die an der Entnahmestelle geschaffene neue Wunde, falls sie sich nicht durch Naht sogleich linear vereinigen lässt, langsamer zur Heilung gelangt, als bei dem Thiersch'schen Verfahren. Immerhin bildet diese Methode eine werthvolle Bereicherung unserer Therapie.

Noch einen Schritt weiter geht die italienische Methode, welche den durch Abschaben angefrischten Geschwürsgrund mit einem der anderen Extremität entlehnten gestielten Hautlappen deckt. Ein solcher heilt allerdings mit grösserer Sicherheit an und schützt unter den bekannten Methoden am besten gegen Wiederaufbruch des Geschwüres.

Den Indicationen zu einer derartigen plastischen Deckung des Defectes sind indess schon dadurch recht enge Grenzen gezogen, dass als Entnahmestelle fast nur der andere Unterschenkel in Betracht kommt, dieser aber vielfach wegen gleichzeitiger Geschwürsbildung oder wegen narbig veränderter Haut oder gleichfalls gestörter Circulationsverhältnisse sich nur selten hierfür eignet. Es passt das Verfahren daher weniger für Behandlung des gewöhnlichen chronischen Unterschenkelgeschwüres, wie zur Deckung durch Verletzung entstandener Defecte in der Gegend des Fussgelenkes, besonders der Ferse.

Dass man behufs Besserung der Circulation und damit beschleunigter und sicherer Heilung varicöser Unterschenkelgeschwüre heute vielfach mit Erfolg die Vena saphena unterbindet resp. resecirt, wird später bei Besprechung der Varicen näher erörtert werden.

Ist es gelungen, auf die eine oder andere Weise das Geschwür zur Vernarbung zu bringen, so hat die weitere Nachbehandlung zur Vermeidung rascher Recidive neben dem Schutze der Narbe durch geeignete Verbände dahin zu streben, die Narbe auf ihrer Unterlage verschieblich und vor allen Dingen ein theilweis versteiftes Fussgelenk durch Massage und vorsichtige passive und active Bewegungen wieder beweglich



zu machen. Bei steifem, namentlich in Spitzfussstellung stehendem Fussgelenk ist die Gefahr des Geschwürsrecidivs ausserordentlich naheliegend.

Für die ganz schlimmen Fälle veralteter, grosser, ringförmig den Unterschenkel umkreisender Geschwüre mit weithin erkrankter, wenn nicht geschwürig, doch narbig veränderter Hautumgebung, insbesondere solche mit elephantiasischer Verdickung des Fusses und Unterschenkels und Versteifung des Fussgelenkes, ist es in der Regel am besten, den Unterschenkel zu amputiren. Derartige Patienten sind mit einer hölzernen Stelze besser daran, als mit ihrem kranken Beine. Man befreit sie durch Absetzung desselben nicht nur von der beständigen Eiterung mit allen ihren üblen Begleiterscheinungen, man macht sie auch arbeits- und erwerbsfähiger.

#### Literatur.

Siehe bei **Wintwarter**, *Deutsche Chirurgie*, Lief. 23. — **Nasse**, *Deutsche Chirurgie*, Lief. 6. — **Heidenhain**, *Berl. klin. Wochenschr.* 1892, Nr. 14.

### Capitel 2.

#### Aneurysmen des Unterschenkels.

Die Aneurysmen der Unterschenkelarterien sind erheblich seltener, als die der Art. poplitea.

Vèzes konnte in einer neueren Arbeit 91 einschlägige Fälle — darunter 5 arteriovenöse Aneurysmen — zusammenstellen, die sich ziemlich gleichmässig auf die Art. tibialis antica und postica verteilen; nur selten war die Art. peronea allein, etwas öfter der Truncus tibio-peroneus betroffen. Die grössere Hälfte der Fälle sind traumatischen Ursprunges, die Folge eines Stiches, Schusses oder — verhältnissmässig häufig — einer Unterschenkelfraktur. Bei letzterer trat die Blutgeschwulst in einem Theile der Fälle sogleich nach der Verletzung auf, wohl sicher infolge directer Anspießung oder Zerreissung der Gefässwand durch spitze scharfkantige Bruchenden; in einem anderen Theile zeigte sie sich erst später nach allmählicher Usur des Gefässes, zuweilen erst nach Abnahme des immobilisirenden Verbandes. Die traumatischen Aneurysmen vergrössern sich in der Regel sehr schnell und führen durch die um den Blutsack herum stattfindende diffuse Blutinfiltration der Gewebe frühzeitig schwere Circulationsstörungen, zuweilen Gangrän des Fusses herbei.

Die Symptome der Unterschenkelaneurysmen sind so lange unbestimmt, als sich die Geschwulst unter der dicken Musculatur verbirgt, bestehen in unbestimmten, krampfartigen, ausstrahlenden Schmerzen, Parästhesien, Paresen, Erweiterung der Venen des Fusses, Knöchelödemen. Erst der mit zunehmender Grösse zu liefernde palpatorische Nachweis der pulsirenden Geschwulst, ihre Verkleinerung und das Aufhören der Pulsation bei Compression der Art. femoralis, das hörbare Schwirren der Gefässwand sichern die Diagnose. Freilich kann bei starker Thrombenbildung die Pulsation auch fehlen oder undeutlich sein. Verwechselungen sind namentlich beobachtet mit Abscessen — leicht möglich bei diffuser Schwellung — und Knochensarkomen. Eine genaue Untersuchung wird, sofern man nur an die Möglichkeit dieser Verwechselungen denkt, einen zuweilen folgenschweren Irrthum in der Regel vermeiden lassen.

Bei der Behandlung der frischen traumatischen Aneurysmen sollte man mit der Aufsuchung des verletzten Gefässes unter Blutleere, Ausräumung der Blutgerinnsel und Ligatur ober- wie unterhalb der Stelle der Läsion nicht zögern; sie beugt der drohenden Gefahr schwerer Circulationsstörungen am sichersten vor. Bei spontanen, wie älteren traumatischen Aneurysmen kann man die bei Besprechung des Aneurysma der Art. poplitea erwähnten Behandlungsmethoden versuchen. Sowohl die Einwickelung des ganzen Gliedes, unter Freilassen des Blutsackes, mit einer Gummibinde, wie die Compression der Art. femoralis, wie die Ligatur des zu führenden Gefässstammes haben Heilungen zu verzeichnen. Den glücklichen Fällen stehen aber eine Anzahl Misserfolge gegenüber, Ausbleiben der Heilung, Recidive, Gangrän, Todesfälle. Bei der heutigen Sicherheit der Asepsis sind wir daher mehr geneigt, von vornherein zu den radicalen Verfahren zu rathen, der Exstirpation des ganzen Sackes oder mindestens zur Operation nach Antyllus. Ist die Zahl der Fälle von Exstirpation eines Aneurysma einer Unterschenkelarterie auch noch recht klein, viel zu klein, um statistisch verwerthet werden zu können, so liegen doch schon einige günstige Erfahrungen vor, die zu radicalem Vorgehen ermuthigen.

#### Literatur.

Vergl. Nasse, Deutsche Chirurgie, Lief. 66.

### Capitel 3.

#### Varicen des Unterschenkels.

Weitaus häufiger, als Erkrankungen der Arterien des Unterschenkels, beanspruchen solche der Venen, insbesondere ihre so überaus häufigen Erweiterungen, schlechtweg Varicen genannt, unser Interesse, bilden sie doch den Typus der Venenerweiterungen überhaupt.

Trotz ihrer grossen Häufigkeit sind uns die eigentlichen Ursachen der Unterschenkelkrampfadern noch ziemlich dunkel. Freilich darf als sicher gelten, dass mechanische Momente, welche den Rückfluss des venösen Blutes behindern, bei ihrer Entstehung vielfach eine grosse Rolle spielen. Als solche pflegt man anzuführen gewisse Herzklappenfehler, Abdominaltumoren, ganz besonders die Schwangerschaft, ferner das Tragen einschnürender Strumpfbänder, hohen Wuchs — infolge der damit zusammenhängenden Höhe der auf den Venenklappen lastenden Blutsäule —, schwere mit langdauerndem Stehen verbundene Arbeit. Indess diese Momente reichen für sich allein zur Erklärung nicht aus. Dass die Schwangerschaft die Entstehung der Unterschenkelvaricen ausserordentlich begünstigt, ist zweifellos; dass das ursächliche Moment hierbei aber sicher nicht immer der den venösen Rückfluss hindernde gravide Uterus ist, beweisen die zahlreichen Fälle, in denen die Varicen sich schon in den ersten Monaten der Gravidität zu stattlicher Weite entwickeln, zu einer Zeit, wo von einem Drucke des Uterus auf die Bauchvenen oder auch nur von einer erheblichen Zunahme des intraabdominalen Druckes noch gar keine Rede sein kann. Umgekehrt vermissen wir bei recht grossen Abdominaltumoren mit starker intraabdominaler Spannung Varicen der Unterschenkel nicht selten. Wir können den mechanischen Momenten daher nur eine mitwirkende Bedeutung zusprechen; die eigentlichen, zur Atrophie der Venenwandung oder



Venenklappen und demnach zur Erweiterung führenden Ursachen sind unbekannt. Insbesondere handelt es sich nicht um Altersatrophie, entwickelt sich die Erkrankung doch meist zwischen dem 20. und 40. Lebensjahre, manchmal schon bald nach der Pubertät, nur in der Minderheit der Fälle erst im höheren Alter. Eine gewisse Bedeutung in der Aetiologie der Varicen kommt erblichen und Rasseneigenthümlichkeiten zu.

Die Erkrankung kann sowohl die oberflächlichen, wie die tieferen Venennetze des Unterschenkels für sich allein oder gemeinsam betreffen. Vorzugsweise befallen wird das Gebiet der Vena saphena

Fig. 183.



Varicöse Unterschenkelvenen mit einem grossen Varix der Kniekehle  
(Beobachtung aus der v. Bruns'schen Klinik.)

major. Nur ausnahmsweise ist die Erkrankung gleichmässig über das gesammte Gebiet der Saphena, den Stamm, wie die feineren Verzweigungen, ausgebreitet, in der Regel tritt die Dilatation vielmehr in bestimmten Theilen des Gefässgebietes besonders stark in Erscheinung. Bald sind wesentlich nur der Hauptstamm und die gröberen Aeste erweitert und in prall gefüllte, bis kleinfingerdicke, meist stark geschlängelte, durch die Haut bläulich durchschimmernde oder sie auch stark vorwölbende Adern umgewandelt, die namentlich in der Wadengegend dicke Gefässpackete bilden können; bald beobachten wir mehr eine über wechselnd grosse Hautgebiete, insbesondere die Gegend der Fussknöchel und des Fussrückens ausgedehnte Erweiterung der feineren

und feinsten Venenverzweigungen ohne nennenswerthe Mitbetheiligung der grösseren Aeste; bald ist diese Dilatation in den erkrankten Gefässgebieten eine ziemlich gleichmässig cylindrische, bald tritt sie an einzelnen Stellen mehr sackartig auf, bald ist die Gefässwand an einer oder zahlreichen Stellen nur einseitig vorgebuchtet (Fig. 183).

In diesen Taschen und Buchten kommt es infolge Verlangsamung oder vorübergehend völliger Stauung des Blutstromes leicht zu Gerinnungen. Durch Organisation des Thrombus kann der einzelne Varixknoten veröden und somit ausheilen. Durch Ablagerung von Kalksalzen in ihm kann er verkreiden; es entstehen die sogenannten, oft in grösserer Anzahl durch die Haut in dem Varicengebiete fühlbaren Venensteine (Phlebolithen). Nicht so selten aber setzt sich — namentlich unter dem Einfluss entzündlicher Reize — die Blutgerinnung von dem zunächst allein befallenen Krampfadernknoten auf den erkrankten Venenstamm weiter fort; es kommt zur Thrombosirung grösserer Venenstrecken, eventuell des ganzen Stammes der Vena saphena oder gar der Vena femoralis. Die damit verbundene Gefahr einer Embolie durch Verschleppung vom Blutstrom losgerissener Thrombuspartikelchen ergibt sich von selbst. Im Bereich der Erweiterung ist die Venenwand meist mehr oder minder verdickt, oft aber auch — und zwar gerade an Stelle der sack- oder knotenförmigen Varicen — äusserst dünnt: daher das häufige Platzen solcher Knoten.

Bei vorgeschrittener Erkrankung sind die Venenklappen der betroffenen Gefässgebiete mehr oder minder schlussunfähig. Es findet hier eine ungünstige Wechselwirkung statt, insofern der zur Venenerweiterung führende Process zur Insufficienz der Venenklappen führt, andererseits diese wiederum eine Erweiterung der peripher davon gelegenen Gefässgebiete zur Folge hat. Von welcher Bedeutung das ist, zeigt der Trendelenburg'sche Versuch: Hält man bei einem Patienten mit Varicen der Vena saphena major, deren Klappen insufficent geworden, das Bein eine kleine Weile hoch, streicht eventuell das Blut centralwärts heraus und comprimirt nun den Hauptstamm der Saphena, so füllen sich, wenn man den Patienten aufstehen lässt, die Varicen am Unterschenkel nur ganz allmähig wieder mit dem von der Peripherie zuströmenden Blute und behalten eine mittlere Weite. Sowie man aber die Compression des Gefässes unterbricht, stürzt das Blut infolge der Schwere der bis zum Herzen hinauf ununterbrochenen Blutsäule plötzlich mit Macht von oben her in die Venen des Unterschenkels hinein und erweitert sie im Nu ad maximum.

Die dauernde Verlangsamung des Blutstromes und Behinderung des venösen Blutrückflusses führt allmähig in dem davon betroffenen Gebiet zu Ernährungsstörungen. Die meist etwas livid oder blauröthlich verfärbte Haut des Fusses und Unterschenkels wird spröde, leicht verletztlich und neigt zu entzündlichen Processen, insbesondere hartnäckigen Ekzemen; alle Verletzungen, selbst an sich ganz unbedeutende kleine Verschürfungen der Haut heilen nur schwer, vernarben langsam und bilden oft den Ausgangspunkt chronischer Unterschenkelgeschwüre. Die Gegend der Fussknöchel, später auch der ganze Fuss schwellen nach jedesmaligem längeren Stehen teigig ödematös an; im Gefolge davon kommt es durch Bindegewebsneubildung zu einer langsam sich entwickelnden, aber bleibenden Verdickung des Unterhautgewebes. Das Fettgewebe über den Varicen schwindet meist, der

Varixknoten verwächst mit der Haut, diese verdünnt sich mehr und mehr, um schliesslich einmal bei geringfügigster Veranlassung zu bersten. Die Blutung aus solchen geplatzten Varicen ist zwar durch Compression und Hochlagerung leicht zu stillen, kann aber ohne diese Mittel gefahrdrohend, selbst tödtlich werden. Das Platzen der Krampfadern bildet eine weitere Ursache varicöser Geschwüre. Die Musculatur wird schlaff, atrophisch. Die Kranken ermüden daher rasch, werden zu weiten Märschen, namentlich aber zu schwerer, lang dauerndes Stehen beanspruchender Arbeit unfähig. Als Folge der Muskelschlaffheit kann es secundär zur Plattfussbildung kommen. Diese erworbene Contracturstellung, wie eine auch als Folge der venösen Stauung aufzufassende Hyperidrosis bilden eine ausserordentlich häufige Begleiterscheinung primärer Unterschenkelkrampfadern.

Ausser über die eben erwähnte leichte Ermüdbarkeit und das Gefühl von Spannung in den Unterschenkeln klagen Patienten mit Venenerweiterung häufig über theils unbestimmte, theils entlang des Unterschenkels und Fusses ausstrahlende bohrende Schmerzen, zuweilen über typische, ischiasartige Neuralgien. Ob diese lediglich durch den Druck der gleichfalls erweiterten, den Nervenstamm umspannenden feineren und feinsten gefüllten Venen auf die Nerven bedingt, oder die Folge einer wirklichen secundären Neuritis sind, darüber sind die Ansichten noch getheilt. Der Grad der Beschwerden, über welche Patienten mit Unterschenkelvaricen klagen, ist ausserordentlich verschieden und entspricht durchaus nicht immer dem Grade der sichtbaren Venenerweiterung. Man trifft Personen, bei denen insbesondere die Stämme und Hauptäste der subcutanen Venen seit vielen Jahren sehr stark erweitert und geschlängelt sind, nahezu ohne nennenswerthe subjective Störungen, und andere, bei denen diese Dilatation weit weniger ins Auge fällt, mit sehr erheblichen Beschwerden; im Allgemeinen scheint die diffuse Erkrankung grösserer Gebiete der feineren Venen stärkere Beschwerden zu machen, als solche, die sich wesentlich auf die grösseren Aeste beschränkt.

Die Berstung oberflächlicher Varicen ist bereits erwähnt. In ganz analoger Weise können aber auch Berstungen tiefer gelegener Krampfadern spontan oder nach Muskelanstrengung oder Einwirkung eines äusseren Traumas erfolgen. Als Folge solcher Berstungen kleinster Varicen in der Haut und Subcutis vermissen wir fast bei keinem, seit langen Jahren mit Krampfadern Behafteten eine fleckige, bräunliche Pigmentirung der Haut des Unterschenkels, namentlich in der Umgebung der Knöchel. Berstung grösserer tief gelegener Varicen führt infolge des starken inter- und intramusculären Blutergusses zu rasch auftretender, oft weit ausgedehnter, schmerzhafter, derber, ja brett harter Schwellung namentlich der Wade. Dass es sich wirklich um tief gelegene Blutung, nicht etwa um rein entzündliche Schwellung handelt, beweist die nach 24—48 Stunden deutlich werdende Verfärbung der Haut. Die durch den Druck solcher Blutextravasate auf die Umgebung erzeugte Circulationsstörung kann einen sehr erheblichen Grad erreichen.

Eine ähnlich acut eintretende schmerzhaft Schwellung kann auch die Folge einer Entzündung tief gelegener Krampfadern sein. Das Ausbleiben einer Sugillation der Haut, die vielmehr meist bald



folgende entzündliche Röthung, das, wenn auch nicht immer vorhandene oder einen höheren Grad erreichende Fieber, die nach Ablauf der ersten acuten Erscheinungen nicht mehr diffuse, sondern mehr strangartige Form der tief gelegenen Geschwulst lässt beide Zustände aus einander halten. Die Entzündung des Varix ist in der Regel vergesellschaftet mit seiner Thrombosirung; nicht immer lässt sich aber entscheiden, welche von beiden das Primäre war. Geht auch die Entzündung wohl in der Mehrzahl der Fälle in Resorption aus, so kann es doch auch zur Vereiterung des Thrombus, eitriger Periphlebitis und Phlegmone kommen.

Das Gesagte enthält bereits alles Wesentliche über Symptomatologie und Diagnose der Unterschenkelkrampfadern. Bei Mitbetheiligung der subcutanen Venen macht letztere, da die Erweiterung und Schlingelung der Zweige der Saphena sichtbar ins Auge fällt, kaum je Schwierigkeiten. Solange nur die tieferen Venen erkrankt sind, können Zweifel bestehen. Das Auftreten von Knöchelödem, für welche kein inneres Leiden als ursächliches Moment nachweisbar ist, eine vermehrte Injection des feineren Hautvenennetzes des Fussrückens und um die Knöchel herum, namentlich aber die Verschlimmerung aller Beschwerden durch längeres Stehen, die Besserung bei Hochlagerung des Beines werden gleichwohl nach nicht zu langer Beobachtung die Differentialdiagnose in der Regel stellen lassen.

Dass wir bei der Behandlung der Unterschenkelvaricen etwa auffindbaren ursächlichen Momenten Rechnung zu tragen, alle Hindernisse des venösen Blutrückflusses soweit möglich zu entfernen haben, darf als selbstverständlich gelten. Aber nur selten sind wir in der Lage, eine causale Therapie gegen die Krampfadern durchzuführen. Wir können allenfalls einen raumbeengenden Abdominaltumor extirpiren, wir werden das Tragen schnürender Strumpfbänder untersagen, wir werden den Patienten auf den schädlichen Einfluss langdauernden Stehens hinweisen, aber schon aus rein socialen Gründen ist derselbe meist gar nicht in der Lage, der letzteren Forderung zu genügen. Nur ausnahmsweise wird ein noch jugendlicher Arbeiter seinen schädlichen Beruf mit einem solchen vertauschen können, bei dem er minder schwer arbeiten, minder lang stehen muss. Meist müssen wir uns auf eine palliative Behandlung, die die Milderung der Beschwerden des Kranken im Auge hat, beschränken. In diesem Sinne wirken günstig alle die Momente, die den Rücklauf des Blutes befördern. Das Wirksamste ist natürlich die Hochlagerung des Beines, die wir selbstredend nur vorübergehend zur Beseitigung besonders intensiver Beschwerden oder Complicationen in Anwendung bringen können. Solange der Patient umhergeht, müssen wir uns zur Vermeidung venöser Stauung mit einer möglichst gleichmässigen Compression des Beines begnügen.

Gut angelegt, d. h. derart, dass die Einwicklung des Beines von unten nach oben erfolgt, die einzelnen Bindentouren sich dachziegelförmig decken, keine freien Zwischenräume zwischen sich lassen und gleichmässig stark angezogen sind, leistet schon eine ca. 6—8 m lange, 8 cm breite Flanellbinde recht gute Dienste. Besser noch, weil elastischer und leichter ohne Falten anzulegen, sind Binden aus Tricotschlauch; noch besser und namentlich bequemer sind gut passende Gummi-

strümpfe; aber sie nützen eben nur so lange, als sie sich dem Gliede gut eng anschmiegen, müssen daher, weil sie sich dehnen, ziemlich oft erneuert werden und eignen sich deshalb in Anbetracht ihres hohen Preises nicht für den Arbeiterstand, der doch vor allem dem schädigenden Einflusse schwerer Arbeit ausgesetzt ist.

Zur Unterstützung dienen Massage, kühle Waschungen mit folgendem kräftigen Frottiren der Haut, Kräftigung der Beinmuskulatur durch passende Uebungen. Als zweckmässige Uebung hat sich mir in einigen Fällen das Radfahren bewährt. Hingegen scheint Reiten die Beschwerden zu vermehren. Es erklärt sich das wohl ungezwungen dadurch, dass beim Radfahren die gesammte Beinmuskulatur in beständiger Bewegung ist und dadurch auch der Rückfluss des Blutes gefördert wird, beim Reiten hingegen die Schenkel ruhig an den Leib des Pferdes gedrückt gehalten werden müssen.

Für die besonders häufigen Fälle von Varicen im Gebiete der Vena saphena ersann Landerer eine besondere Bandage, welche ihm durch Compression dieses Gefässes vielfach die besten Dienste leistete. Sie besteht aus einer parabolisch gekrümmten Feder, auf welcher eine mit Wasser gefüllte Pelotte läuft; diese kommt auf die Vene — möglichst etwas central von der stärksten Ektasie — ober- oder unterhalb des Knies zu liegen. Dadurch, dass die Feder, dank ihrer eigenthümlichen Anordnung, vom Bein abwärts gewendet arbeitet, findet nur an der Stelle der Pelotte ein Druck statt, während im übrigen die Circulation frei bleibt. Die Wirkung der Bandage ist die gleiche, welche man operativ durch Ligatur der Vena saphena erstrebt, Verschluss des Gefässes. Die Ligatur, wie die Landerer'sche Bandage wirken als Ersatz einer insufficient gewordenen Venenklappe, haben daher auch nur dann Aussicht auf Erfolg, wenn der Trendelenburg'sche Versuch positiv ausfällt.

Bei der Häufigkeit und Lästigkeit des Leidens, dessen oft sehr hochgradige Beschwerden durch die genannten Palliativmaassnahmen doch nur bis zu einem gewissen Grade gemildert werden, ist es begreiflich, dass man von jeher auf Mittel zu einer radicalen Heilung gesonnen hat.

Es wäre zwecklos, hier auf die zahlreichen, verschiedenartigsten Methoden näher einzugehen, welche sämmtlich eine Heilung durch Thrombosirung der erweiterten Venen oder unmittelbare Verwachsung ihrer Wände an einer oder mehreren Stellen erstreben, durch Compression oder Kanterisation oder Elektropunctur oder durch Injection von Alkohol, Liquor ferri sesquichlorati u. s. w. in oder um die Venen herum u. s. w. Sie besitzen nur noch historischen Werth; man hat sie verlassen, theils weil sie unwirksam, theils zu gefährlich waren. Auch die von Velpeau, Delpech, später unter aseptischen Cautelen von Schede empfohlene percutane Umstechung hat der heute üblichen offenen Blosslegung und Ligatur resp. Resection der Vena saphena oder der Exstirpation der hauptsächlich erkrankten Venenbündel das Feld räumen müssen. Auch diese Verfahren sind durchaus nicht neu; die Unterbindung varicöser Venen war vielmehr schon von Celsus ausgeführt worden; aber erst unter dem Schutze der Asepsis erlangten sie den Grad von Gefährlosigkeit, dass wir sie in geeigneten Fällen mit Fug und Recht dem Patienten in Vorschlag bringen können und sie daher heute häufiger ausführen.

Erst seit Trendelenburg unter Hinweis auf 10jährige Erfolge die Wirkungsweise der Ligatur der Vena saphena wissenschaftlich begründet und uns damit die Auswahl der Fälle lehrte, in welchen wir uns von dem Eingriff Erfolg versprechen dürfen, d. h. nur in denen, in welchen sich eine Insufficienz der Venenklappen nachweisen lässt, hat die an sich kleine Operation sich ihr Bürgerrecht in der Chirurgie wohl dauernd erworben.

Man legt den Stamm der Vena saphena etwa an der Grenze vom unteren und mittleren Drittel des Oberschenkels durch einen Längs- oder Querschnitt bloss, unterbindet sie doppelt und durchschneidet sie zwischen den Ligaturen oder resectirt auch wohl ein einige Centimeter langes Stück aus ihr. Ob man die Operation mit oder ohne Blutleere ausführt, ist ziemlich gleichgültig. Wichtig aber ist, dass man von vornherein den Schnitt an der richtigen Stelle führt; der häufigste Fehler ist der, dass man das Gefäss im Falle, wo es nicht durch die Haut schimmert, z. B. bei sehr starkem Fettpolster, etwas zu weit vorn aufsucht. Zur Narkose genügt Cocainanästhesie. Um den Erfolg auch bei etwas höherer Theilung des Gefässes zu sichern, empfehlen manche Chirurgen, die Ligatur höher oben, dicht unterhalb der Einmündungsstelle in die Vena cruralis vorzunehmen. Andernfalls muss man eben jeden Stamm für sich gesondert unterbinden.

Seit der Trendelenburg'schen Publication 1891 sind dessen günstige Resultate schon von zahlreichen Beobachtern (Faisst, Rautenberg, Schelkly, Charrade, Soldani, Chatelain u. A.) bestätigt worden, und zwar erstrecken sich die Erfahrungen bereits über eine genügend lange Reihe von Jahren, um über den Schutz der Operation gegen Recidive ein Urtheil zu erlauben. Danach werden die Operirten — bei richtiger Auswahl des Falles — durch den Eingriff ziemlich rasch ihrer Beschwerden ledig; die kleine Operationswunde heilt per primam in ca. 10 Tagen; bestehende Unterschenkelgeschwüre vernarben, wenn sie nicht zu gross sind, relativ rasch und bleiben bei einiger Sorgfalt und Sauberkeit dauernd geheilt; die Zahl der Recidive ist nicht erheblich. — Aber doch darf nicht verschwiegen werden, dass der Eingriff nicht ohne jede Gefahr ist. Trotz völlig aseptischen Verlaufes kam es wiederholt zur Thrombose des centralen Abschnittes der Saphena mit folgender Embolie — eine dringende Warnung, die Operation nur bei stricter Indication vorzunehmen.

Einen erheblich grösseren Eingriff stellt die Exstirpation der varicös entarteten Venen dar. Schon in der vorantiseptischen Zeit empfohlen, hat sie doch erst durch die Asepsis an Werth gewonnen und wurde in neuerer Zeit namentlich von Madelung empfohlen. Absolut schützt freilich auch sie wegen der vorhandenen, sich allmählig erweiternden Collateralen nicht gegen Recidive, gewährt aber doch die Möglichkeit der Heilung auch in Fällen, in denen die Insufficienz der Venenklappen der Saphena nicht deutlich ausgesprochen ist; auch ist die Gefahr des Recidives wegen der Ausschaltung zahlreicher Communicationen nicht erheblich. Namentlich in Fällen, in denen ganze Venenpakete, eine Art Gefässgeschwulst darstellend, die Haut vordrängen oder thrombosirt sind, pflege ich deshalb der Ligatur des Saphenastammes die Exstirpation der gröberen varicösen Verzweigungen so gleich anzuschliessen.



Diese Operation erfordert lange, zuweilen 40–50 cm lange Hautschnitte, verlangt meist Chloroformanästhesie und kostet wegen der zahlreichen Unterbindungen durchschnittlich  $\frac{3}{4}$ –1 Stunde Zeit, ist aber weder schwer noch sonderlich gefährlich. Nöthig ist nur neben peinlichster Asepsis eine absolut sorgfältige Blutstillung. Am besten operirt man unter Bluthiere, folgt dem Venenstamme in seine Verzweigungen und fasst jedes seitlich abgehende Gefäss vor seiner Durchtrennung mit zwei Klemmen, zwischen denen man es durchschneidet. Nach beendeter Exstirpation wird die ganze lange Wunde ohne Drainage durch fortlaufende Naht vereinigt und ein in der ganzen Länge der Wunde leicht comprimirender Verband angelegt. Man erzielt diese gleichmässige Compression bequem durch lange schmale Messkissen. Für die ersten 24 Stunden wird das Bein hochgelagert. Die Heilung kann auch in ca. 10 Tagen beendet sein, erfordert aber meist doch etwas längere Zeit, da trotz grösster Sorgfalt leicht einige kleine Gefässlumina übersehen werden, aus denen dann, namentlich bei starkem Fettpolster, eine geringe Nachblutung in die Subcutis erfolgt. Um der festen Vernarbung sicher zu sein, lasse ich derartig Operirte daher selten vor Ablauf der 2. bis 3. Woche aufstehen.

#### Literatur.

Nasse, Deutsche Chirurgie, Lief. 66. — Trendelenburg, Ueber die Unterbindung der Venaphlema magna bei Unterschenkelvaricen. Bruns' Beitr. z. klin. Chir., Bd. 7. — Linderer, Zur Behandlung der Varicositäten. Verh. d. deutsch. Ges. f. Chir. 1891. — Gerné, Cure radicale des varices varices du saphène de jambe. Bull. et mémo. de la soc. de chir. de Paris. T. XVII, p. 698. — v. Leuner, Ueber Varicen. Berliner Klinik 1892, Heft 34. — Charrode, De la ligature et de la résection de la veine saphène interne dans le traitement des varices. Thèse de Paris 1892. — Falast, Ueber die Unterbindung der V. saph. magna nach Trendelenburg bei Unterschenkelvaricen. Bruns' Beitr. z. klin. Chir., Bd. 19. — Schellöf, Behandlung von Varicen. Genesekundige Bladen 1895, Nr. 3. — Rautenberger, Ueber die mit der Trendelenburg'schen Operation bei Krampfadern am Unterschenkel erzielten Dauerheilung. Festschr. z. güt. Jubelf. d. St. Hedwig-Krankenhauses z. Berlin 1896. — Chatelet, Traitement des varices et des ulcères variqueux par la ligature de la veine saphène interne. Inaug.-Dissert., Gief 1896.

#### Capitel 4.

#### Elephantiasis des Unterschenkels.

Als einen Folgezustand schwerer Circulationsstörungen, sich häufig wiederholender arterieller Hyperämie oder chronischer Behinderung des venösen Blutrückflusses, insbesondere aber einer Erkrankung des Lymphgefässsystems dürfen wir die als Elephantiasis Arabum bekannte Affection auffassen. Ueberall vorkommend, in den Tropen endemisch, wird sie in unseren Gegenden nur sporadisch beobachtet. Trotz ihres hohen wissenschaftlichen Interesses ist infolge dieses seltenen Vorkommens ihre klinische Bedeutung für uns ziemlich gering.

Im Wesentlichen handelt es sich um eine chronische Entzündung, welche zur Verdickung der Haut und des Unterhautzellgewebes durch Bindegewebswucherung führt und eine oft geradezu monströse Massenaufnahme des ergriffenen Körpertheiles, vorzugsweise des Unterschenkels, bedingt.

Der Beginn des Leidens fällt in der Regel zwischen das 15. bis 20. Lebensjahr, ausnahmsweise früher, selten nach dem 30. Der erste Anfall gleicht dem einer acuten Lymphangitis, die bei der endemischen Form oft ein bisher völlig gesundes Glied befällt, bei der bei uns vorzugsweise vorkommenden sporadischen Form sich häufiger an bereits längere Zeit bestehende Reizzustände, namentlich chronische Unterschenkelgeschwüre anschliesst. Das mit Schüttelfrost, Fieber, all-

gemeinem Unwohlsein erkrankte Individuum zeigt an der betroffenen Stelle des Unterschenkels eine flache, auf Druck empfindliche, sich etwas heiss anfühlende Schwellung, über der die Haut eine streifenweise, den entzündeten Lymphgefässen entsprechende, meist bis zum Kniegelenk reichende Röthung erkennen lässt. Der Anfall dauert 1—5 Tage; die entzündlichen Veränderungen können sich vollständig zurückbilden; oft aber bleibt schon nach dem ersten Anfalle eine geringe Schwellung zurück. Die Anfälle wiederholen sich schubweise unter dem gleichen Bilde, doch mit nachlassender Intensität in wechselnd langen — Wochen oder Monate dauernden — Zwischenräumen. Man hat sie vielfach als

Fig. 184.



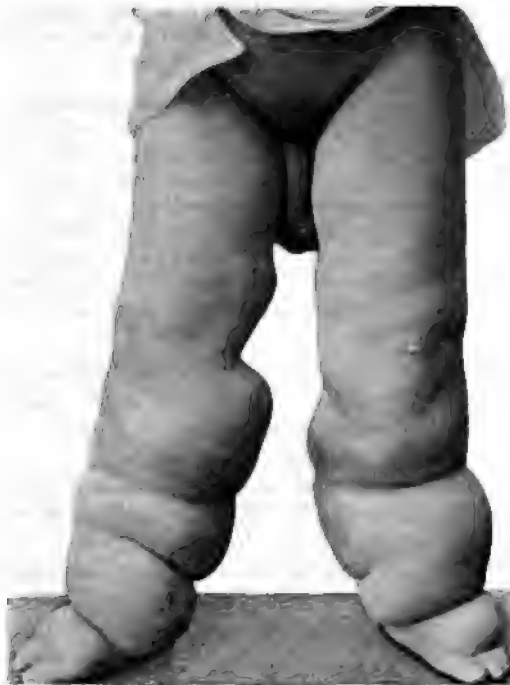

Elephantiasis der Unterschenkel. (Beobachtung aus der v. Bruns'schen Klinik.)

Erysipele angesehen, doch ist dies irrig, wenn auch infectiöse Processe bei den entzündlichen Schüben sicher eine Rolle spielen.

Die mit der Zahl der Anfälle zunehmende, bleibende, anfangs weich elastische Schwellung wird derber; die Haut ist verdickt, lässt sich schwerer in einer Falte von der Unterlage heben; nur noch an einzelnen Stellen hinterlässt der Finger Eindrücke. Allmähig innerhalb 5—10 Jahren kommt es zu ganz erheblicher Umfangszunahme des Unterschenkels, besonders seiner unteren Hälfte; die verdickte, warzig veränderte Haut umgibt ihn in Form grosser, über den normal geformten oder gleichfalls elephantiasisch veränderten Fuss bis zum Boden herabhängender faltiger Wülste, zwischen denen tiefe, mit abgestossenem Epithel, Hauttalg, Schmutz gefüllte Rinnen in die Tiefe

dringen (Fig. 184). Die Epidermis ist stark gewuchert, bald mehr in platter Schicht, in Form verhornter Schwielen, bald unter Mitbetheiligung des Papillarkörpers mehr warzenartig; die einzelnen hirsekorn- bis linsengrossen warzigen Erhabenheiten platten sich gegenseitig ab, lassen zwischen sich seichtere und tiefere Furchen, so dass die Haut einem Schuppenpanzer nicht unähnlich aussieht. Die Zersetzung des stagnirenden Schweisses und Hautfettes führt zu ausgedehnter Ekzem- und Geschwürsbildung und verbreitet um die Kranken oft einen scheusslichen Geruch. — An der Verdickung theilhaftig ist auch in gewissem Grade das Knochengerüst, während die Muskulatur atrophisch wird. Trotz dieser Muskelschwäche und trotz der durch die formlose Anschwellung von Fuss und Unterschenkel stark behinderten Beweglichkeit der Fussgelenke sind die Patienten manchmal auffallend lang im Stande, noch weite Märsche zu machen; in anderen Fällen macht sich freilich schon früh eine starke Funktionsstörung geltend.

Die Ursachen wie die eigentliche Pathogenese der Elephantiasis ist trotz zahlreicher Untersuchungen noch dunkel. So viel darf aber, namentlich nach den Arbeiten Teichmann's, als sicher gelten, dass die Krankheit nicht nur auf einer Störung des Blutumlaufes beruht, sondern dass das Saftkanalsystem dabei wesentlich theilhaftig ist. Die oberflächlichen Lymphcapillaren und Lymphräume sind erheblich erweitert, die tieferen Lymphgefässe theils durch Lymphzellen verlegt oder thrombosirt oder durch starke Endothelwucherung bis zur Obliteration verengt. Die Lymphdrüsen sind zuweilen vergrössert, derb, manchmal aber ohne wesentliche Veränderung.

Die Prognose des Leidens ist höchst ungünstig. Wird auch das Allgemeinbefinden der Patienten oft viele Jahre hindurch in keiner Weise beeinträchtigt, so schreitet doch das örtliche Leiden in der Regel unaufhaltsam, wenn auch langsam vorwärts.

Therapeutisch bringt man in noch frischen Fällen Hochlagerung des Beines, Compressionsverbände, Massage in Anwendung, sorgt dabei durch häufige Waschungen für peinlichste Sauberkeit und Vermeidung aller entzündlichen Reize. Ausserdem wird die Compression des Hauptgefässstammes mit dem Finger oder Tourniquets, häufig durch mehrere Stunden wiederholt, warm empfohlen. Besonders störende Wülste hat man auch isolirt excidirt.

Für schlimmere Fälle hat Carnochan und nach ihm Andere die Ligatur der Art. femoralis empfohlen. Derselben folgt ziemlich rasch eine Abschwellung um mehrere Centimeter; doch ist der Erfolg sehr unsicher, fast immer nur vorübergehend, die Operation zuweilen von Gangrän des Beines gefolgt und deshalb heute wieder fast völlig verlassen.

#### Literatur.

*Literaturnachweis bei Winiscarter, Deutsche Chir. Lief. 23.*

#### Capitel 5.

##### Acute Osteomyelitis der Unterschenkelknochen.

An keinem Knochen des Skeletes beobachten wir die acute infectiöse Osteomyelitis so häufig, wie an der Tibia, sowohl als einzigem



**Krankheitssitz**, als bei gleichzeitigem Befallensein mehrerer Röhrenknochen. Nach einer Statistik aus der Bruns'schen Klinik (Haaga) war sie in 42,16 Procent, die Fibula in 3,01 Procent aller Fälle von Osteomyelitis erkrankt. Lieblingssitz der Erkrankung sind die spongiösen, zwischen Epiphysenlinie und Markhöhle gelegenen Abschnitte der Diaphysen; doch greift die Affection sehr oft und früh von hier aus auf die Markhöhle über. Nicht selten erkranken auch oberes und unteres Ende der Diaphyse gleichzeitig oder kurz nach einander unter Freibleiben des Mittelstückes und in wieder anderen Fällen breitet sich die Entzündung rasch über die ganze Länge der Diaphyse aus. Aber auch die Epiphysen werden sehr häufig mit betroffen, nur selten freilich primär und für sich allein, gewöhnlich secundär infolge Uebergreifens der Entzündung von der Diaphyse aus mit Durchbohrung der Epiphysenlinie; namentlich im Tibiakopf schreitet die Eiterung in den Maschen der Spongiosa gern rasch bis zum Gelenkknorpel fort.

So wechselvoll wie Sitz und Ausdehnung ist auch die Form und das klinische Bild des Leidens. Wir beobachten an der Tibia sowohl die mehr subacut oder chronisch verlaufende Periostitis aluminosa (Ollier, Schlange, Garrè), wie die unter dem Bilde der schwersten Allgemeinfection binnen wenigen Tagen zum Tode führende eitrige-jauchige Form, sowohl die sklerosirende, nur eine starke Verdickung des Knochens bedingende Ostitis, wie die mit massenhafter Eiterung, Fistelbildung und partieller oder totaler Nekrotisirung des Knochens einhergehende Osteomyelitis und Periostitis, und zwar scheinbar unabhängig von der Art der Krankheitserreger.

Ist es auch richtig, dass die im Verlaufe oder im Anschlusse an einen Abdominaltyphus auftretende, durch Typhusbacillen erzeugte Knochenkrankung meist nur eine circumscribte Herderkrankung darstellt, oft nur zur Verdickung der Tibia durch periostale Knochenneubildung oder nur zur Entstehung eines kleinen Abscesses ohne oder mit folgender Abstossung eines kleinen Sequesters führt, dass der *Staphylococcus pyogenes albus* häufiger bei den leicht verlaufenden Fällen gefunden, der *Staphylococcus pyogenes aureus* oder der *Streptococcus pyogenes* bei den schweren nur selten vermisst wird, so hat doch schon Garrè bei der relativ unschuldigen Periostitis aluminosa den *St. p. aureus* im Eiter in Reincultur nachgewiesen, und umgekehrt hat man den *St. p. albus* oder auch den *Typhusbacillus* in sehr schweren Fällen als alleinigen Krankheitserreger angetroffen.

In der Regel setzt die acute Osteomyelitis von vornherein nach starkem Frösteln oder einem wirklichen Schüttelfroste mit hohem Fieber und schweren Störungen des Allgemeinbefindens ein. Falls nicht — wie zuweilen in den ganz schweren Fällen — das Sensorium sogleich stark getrübt ist, so weist schon der intensive Schmerz auf den Sitz der Erkrankung hin. Selbst bei somnolenten Patienten deckt die bei genauer Untersuchung des ganzen Körpers festzustellende starke Druckempfindlichkeit, verbunden mit einer meist vollständigen Aufhebung der Function, einer absoluten Bewegungslosigkeit des erkrankten Gliedes, Sitz und Art der Erkrankung auf. Die oberflächliche Lage der Tibia lässt aber auch die wichtigeren objectiven Zeichen früh hervortreten, zunächst eine dem Sitze des grössten Druckschmerzes entsprechende Schwellung. Bedingt durch subperiostale Exsudation liegt sie dem Knochen innig an, ist im Anfange derb und gleicht einer Auftreibung

der Erkrankung selbst. Je nach Ausdehnung der Erkrankung ist sie be-  
grenzt auf einen Theil der Vorderfläche der Tibia, oder erstreckt sie  
sich auf über die ganze Länge ihrer Diaphyse. Die bedeckenden  
Hauttheile zeigen sich im Anfang gut ab; doch sehr  
bald zeigen sich an der entsprechenden Infiltration: die Schwellung wird  
nach und nach größer, die Haut geröthet, oft mit einem  
rothen Ausschlag. Bei circumscripter Herderkrankung breitet sich



*Fig. 185.  
Osteomyelitis der Tibia.  
Entzündung der Knochenhülle.*

nach das Oedem nur etwas über die  
Grenzen des Herdes hinaus aus; bei  
diffuser oder gleichzeitig den oberen  
und unteren Abschnitt der Diaphyse  
des Schienbeines betreffender Entzün-  
dung dehnt es sich indess über den  
ganzen Unterschenkel und Fuss, ja  
aufwärts bis über das Knie aus. Das  
subcutane Venennetz ist dabei häufig  
stark ausgedehnt und schimmert bläu-  
lich durch die gespannte glänzende  
Haut durch. Eine Verwechslung wäre  
in diesem Stadium nur mit einer schwe-  
ren Phlegmone möglich, ein Irrthum  
dabei deshalb von geringer Bedeutung,  
da die in beiden Fällen gebotene aus-  
giebige Incision ihn sogleich aufklären  
würde. Der durch den Einschnitt er-  
öffnete subperiostale Abscess enthält  
in den ersten Tagen in der Regel keinen  
reinen gelben, sondern einen blutigen,  
oft missfarbenen Eiter. Er umspült  
die glatte Oberfläche der Diaphyse in  
wechselnder Ausdehnung, zuweilen von  
einer Epiphysenlinie zur anderen.

Nach Eröffnung oder spontanem  
Durchbruch des Abscesses pflegen Fie-  
ber und Schmerzen nachzulassen, ganz  
zu schwinden jedoch nur, wenn der  
Erkrankungsherd im Knochen sehr  
circumscript war, wenn es sich mehr  
um eine eitrige Periostitis als gleich-  
zeitige Osteomyelitis handelte, im letz-  
teren Falle wenigstens in der Regel erst  
dann, wenn auch die eitrig infiltrirte  
Markhöhle aufgemeisselt wurde oder der

Druck durch die Knochenhülle geschaffen hatte.  
Die eitrige Entzündung kann an jeder Stelle erfolgen, findet sich  
jedoch am häufigsten an der Vorder- und Aussenseite; ausgedehnte  
Entzündungen der Wade gehören jedenfalls nicht zu den  
gewöhnlichen Fällen.

Bei Eröffnung des Abscesses legt sich das abgehobene  
Knochenstück wieder an, und es kann bei eng umgrenzter Er-  
krankung ohne Nekrose und Fistelbildung kommen;

zurück bleibt nur eine gewisse, durch periostale Knochenneubildung bedingte Verdickung. In der Mehrzahl der Fälle aber, insbesondere bei diffuser, weitgreifender Eiterung um und im Knochen, ist die Nekrose selbst durch frühe Incision nicht zu verhüten; das Periost legt sich nur zum Theil wieder an; an einer oder mehreren Stellen bleibt eine eiternde Fistel zurück, durch welche die Sonde auf den Sequester gelangt. Bald handelt es sich nur um kleine, erbsen- bis etwa 50pfennigstückgrosse corticale Sequester, bald nekrotisirt der grösste Theil des befallenen Diaphysenendes und nur schmale Leisten des alten Knochens erhalten, zusammen mit der sich bildenden Todtenlade, die Continuität des alten Knochengerüsts, und in wieder anderen Fällen verfällt der ganze Diaphysenknochen in voller Länge und Dicke dem Tode (Fig. 185).

**Complicationen.** Secundär, durchschnittlich am 8.—10. Tage der Krankheit sich hinzugesellende Entzündung des Knie- oder Fussgelenkes oder beider ist eine häufige Complication der acuten Osteomyelitis der Tibia. Der Erguss kann rein serös sein, ist aber gewöhnlich serös-eitrig; in den schweren Fällen besteht er aus einer trüben, reichlich Eiter und rothe Blutkörperchen enthaltenden, mit Fibrinflocken gemischten, röthlich-gelben, dünnen Flüssigkeit. Das Kniegelenk stellt sich dabei meist nur in eine mässige stumpfwinklige Beugung, das Fussgelenk in Spitzfussstellung. Auf die Erkrankung des Gelenkes weist neben dieser Stellung die Schmerzhaftigkeit, die Gelenkschwellung, die meist deutliche Fluctuation hin; Röthung der Haut ist zwar gewöhnlich vorhanden, aber doch nicht immer sehr ausgeprägt. Ueber die Beschaffenheit des Exsudates gibt in der Regel nur die Punction klaren Aufschluss. Gewisse Bewegungsstörungen bleiben in den ergriffenen Gelenken bei eitrigem Erguss selbst bei richtiger Behandlung in der Regel zurück. Ausheilung mit völliger Wiederherstellung der Function wird wohl nur bei rein serösem, bei serös-eitrigem Erguss nur ausnahmsweise beobachtet.

Spontane Epiphysenlösungen sind im Verlaufe der acuten Osteomyelitis an Tibia wie Fibula nichts Seltenes. Die Heilung kann mit festem Callus erfolgen; bei ausgedehnter Zerstörung des Periostes durch die Eiterung kann die Consolidation aber auch ganz ausbleiben. Die Behandlung hat wesentlich auf Erhaltung einer guten Stellung der Fragmente zu achten.

Das geschilderte Krankheitsbild entspricht dem gewöhnlichen Verlaufe und stellt der Diagnose selbst im frühen Stadium, in den ersten Tagen, keine Schwierigkeiten. Mehr oder minder abweichender Verlauf ist aber nicht selten.

Man beobachtet hie und da einen mehr subacuten Verlauf mit geringem, zeitweise nahezu fehlendem Fieber. Ohne schwerere Störungen des Allgemeinbefindens kommt es unter mässigen Schmerzen zu einer wenig ausgedehnten, nicht scharf begrenzten Anschwellung; erst im Laufe von Wochen bildet sich deutliche Fluctuation aus und kommt es zur Abstossung eines kleinen corticalen Sequesters.

Namentlich bei Sitz der Affection im Bereich oder in der Nähe der Epiphyse lässt das Krankheitsbild leicht an eine tuberculöse Ostitis denken; doch beweisen das Aussehen des Eiters, die Sequesterbildung, die relativ rasch der Ausstossung des Sequesters folgende Heilung, und insbesondere die bacteriologische Untersuchung des Eiters, dass es sich nicht um Tuberculose, sondern den gleichen Krankheitsprocess wie bei der acuten Form der Osteomyelitis handelt.



Die recht seltene Periostitis albuminosa gewöhnlichen Osteomyelitis einen acuten Beginn. Sequesterbildung gemeinsam, führt aber nicht zur Bildung eines mehr schleimigen oder serösen auch nach acutem Einsetzen einen mehr subacuten Monate vergehen, ehe es zum Durchbruche des kommt.

Die gleichfalls sehr selten, nach Haaga's St nur 20mal beobachtete sklerosirende, nicht e myelitis (Garrè) hinterlässt einzig eine Auftre des Knochens, ohne dass es zu Eiterung und Das Leiden setzt gleichfalls, wenigstens in der typischer Weise ganz acut ein, verläuft mit hohen der Extremität, Schmerzhaftigkeit und Auftreib selbst mit erheblicher Infiltration der Weicht stürmischen Erscheinungen ziemlich rasch zur schwellung schwindet langsam und allmählig erfol aufbruch.

Bekommt man einen solchen Fall erst spät zu man über die Natur wohl Zweifel hegen. Differenz namentlich die chronischen Entzündungen, insbes Ostitis in Frage. Der acute Beginn der Affection. Fehlen sonstiger Zeichen von Syphilis oder auch relativ häufige gleichzeitige oder vorhergehende A Eiterung verlaufender Osteomyelitis an anderen Röh wohl die Diagnose meist sicher stellen.

Nicht unerwähnt darf schliesslich der zwar s im Tibiakopfe mehrfach beobachtete, zuerst von Knochenabscess bleiben. Allerdings Kandel eine exquisit chronische Erkrankung, die sich t hinziehen kann, die aber ihrer Entstehung nac infectiöse Osteomyelitis zurückgeführt werden ka

Pathologisch-anatomisch handelt es sich um dickem, sklerosirtem Knochen umhüllte, hasel- b höhle, deren Innenwand mit einer dünnen, schleimha schicht ausgekleidet ist. Das klinische Bild erinn ginn des Leidens, der folgenden Schwellung, der treibung an die eben skizzierte sklerosirende Form Knochenabscess eben nicht zur Ausheilung. Es b Schmerzhaftigkeit bestehen; die Schmerzen versc gehend auf Tage, ja Wochen nahezu völlig, um a exacerbiren; besonders Nachts steigern sie sich lichkeit. Die Diagnose kann in der Regel nur au ginn des schleichenden Verlaufes, des Misserfol antisypilitischen Behandlung mit einer gewissen stellt werden. Gesichert wird sie erst durch eine j des Knochens oder — was meist vorzuziehen — sei

Besonderes Interesse erwecken die gerade knochen oft beobachteten, der Osteomyelitis folg störungen. Je nachdem der nur in der Nähe physenlinie sich abspielende Entzündungsprocess

austübt oder sie, auf sie übergreifend, zerstört, kommt es zu einer Verlängerung des betroffenen Knochens, die 2—3 cm betragen kann, oder, was häufiger der Fall, zu einer Verkürzung. Ganz vorzugsweise wird ja, wie schon eingangs hervorgehoben, die Tibia von der Osteomyelitis befallen. Ihre Verlängerung führt zu einer Plattfuß-, ihr Rückbleiben im Wachsthum zu einer Klumpfußstellung des Fusses. Die in normaler Weise wachsende Fibula erfährt dabei theils eine gewisse Verbiegung, theils eine Verschiebung in ihrer Gelenkverbindung mit der Tibia; bei Wachstumsstillstand letzterer schiebt sich das Fibulaköpfchen allmählig mehr und mehr aufwärts und prominirt an der Aussenseite des Kniegelenkspaltes.

**Behandlung.** Der insidiöse, zuweilen sehr schwere Verlauf der acuten eitrigen Osteomyelitis verlangt ein energisches Vorgehen. Immer mehr findet unter den Chirurgen die Anschauung Anerkennung, nicht, wie dies früher allgemein gelehrt wurde, bis zur Bildung eines Abscesses zu warten und sich mit seiner Eröffnung zu begnügen, sondern, sowie die Diagnose gestellt ist, möglichst früh den Eiterherd im Knochen selbst mit dem Meissel aufzudecken und auszuräumen. Wohl darf man an diese frühe Radicaloperation keine zu sanguinischen Hoffnungen knüpfen, indem schwere Allgemeininfection die Osteomyelitis nur zu häufig so früh complicirt, dass eben jeder Eingriff zu spät kommt, der Patient trotz früher Aufmeisselung durch Sepsithämie hinweggerafft wird. Immerhin gelingt es in einer Anzahl von Fällen, den Process durch energische Frühoperation zu coupiren, eine Nekrose zu verhüten oder doch zu beschränken, und an der Tibia fordert schon die den Eingriff so wesentlich erleichternde oberflächliche Lage des Knochens zu frühem Eingreifen auf, zu um so energischerem Vorgehen, je stürmischer die Krankheitserscheinungen auftraten, je höher das Fieber, je schwerer das Allgemeinbefinden, insbesondere auch das Sensorium, betroffen ist.

Unter Blutleere durchtrennt ein Schnitt die Weichtheile über dem kranken Diaphysenende an der Vorderfläche der Tibia resp. der Aussenseite der Fibula (Schonung des N. peroneus!) bis auf den Knochen; das Periost wird, ohne es unnöthig weit abzulösen, zurückgehebelt, sofern es nicht schon durch Eiter abgehoben ist, und die Knochenhöhle mit dem Hohlmeissel in Form einer Rinne eröffnet. Man meisselt den Knochen so weit auf, als die Eiterinfiltration reicht. So kann man die Grenzen der Erkrankung deutlich erkennen und unter Leitung des Auges alles kranke Gewebe exact mit Hohlmeissel und scharfem Löffel entfernen. Bei Erkrankung beider Diaphysenenden verfährt man oben wie unten in gleicher Weise oder legt auch wohl bei Miterkrankung der Markhöhle selbst die Diaphyse in ganzer Länge durch einen einzigen Schnitt bloss. Sorgfältig achte man auf Herderkrankungen der Epiphysen, um durch ihre Ausräumung einer secundären Gelenkaffection vorzubeugen. Der Epiphysenknorpel muss dabei möglichst geschont werden. Zum Schluss tamponirt man die ganze Knochenwundhöhle mit Jodoformgaze, legt einen voluminösen, leicht comprimirenden Verband an, bandagirt das Bein auf Volkmann'sche Schiene und lagert es hoch. Der ganze Eingriff soll exact, aber in Rücksicht auf die schwere Störung des Allgemeinbefindens doch möglichst rasch vorgenommen und auf das Nothwendige beschränkt werden.

Bekommt man den Kranken erst später in Behandlung, nachdem es bereits zur Abscessbildung gekommen, die schwere Störung des All-

gemeinbefindens im Rückgang, das Fieber gesunken ist, oder handelt es sich um eine der mehr subacut verlaufenden Formen, dann ist es besser, sich mit der Spaltung des Abscesses zu begnügen, einen weitergehenden Eingriff aber bis zur voraussichtlich erfolgten Lösung des Sequesters und Bildung einer genügend festen Todtenlade zu verschieben.

Markirung des benachbarten Knie- oder Fussgelenkes verlangt die Function und Auswaschung mit 3procentiger Carbolsäurelösung, eventuell die breite Incision und Drainage.

In chronischer Form verlangt zuweilen gar keinen operativen Eingriff, nur Ruhe, Hochlagerung, Anwendung resorbirender Mittel, wie warme Bäder, insbesondere feuchte Wärme. Halten aber die Schmerzen anhaltend an, oder exacerbiren sie häufig, so meißelt man die verdickte Knochenpartie auf und schabt die erkrankte, meist von gelblichen granitähnlichen oder auch gelbeitrigen Granulationen durchsetzte Spongiosa mit dem scharfen Löffel aus. — In analoger Weise verfährt man beim Knochenabscess.

Die bei spontanem Ablauf der Osteomyelitis oder auch nach frühzeitiger oder später Incision auftretende Sequesterbildung bietet an den Unterschenkelknochen keine Abweichungen vom gewöhnlichen Verlauf.

Da meist nur die Nekrose auf einen kleinen Bezirk der Knochenröhre beschränkt, so stirbt der Diaphysenknochen doch häufig in grosser Ausdehnung ab, und man trifft bei der Nekrotomie, vom Eiter umgeben, von Granulationen angelegt, bald mehrere von einander getrennte, kleinen und grössere verticale oder auch totale, dem betroffenen Abschnitte der alten Diaphyse in ganzer Dicke entsprechende Sequester, hier und da den gesamten Diaphysenknochen von einer Epiphyse bis zur anderen umschliessend. Da, wo sie von flüssigem Eiter umgeben waren, behalten diese Sequester ihre glatte Oberfläche und geben ganz die Form der alten Diaphyse wieder, während sie nach den Grenzen der Demarcation zu in unregelmässigen Spitzen und Zacken enden.

Von praktischer Wichtigkeit ist, dass die durch periostale Knochenneubildung, die sogenannte Todtenlade, bedingte Verdickung an der oberflächlich liegenden Tibia wie Fibula schon vor der Aufmeisselung im Allgemeinen deutlich die Grenzen der Erkrankung in ihrem Inneren erkennen lässt. Fast genau so weit, wie sie reicht, trifft man nach der Aufmeisselung, wenn nicht nekrotischen Knochen, so doch eitrig infiltrirtes Granulationsgewebe, wo sie aufhört, darf man auch mit ziemlicher Sicherheit auf ein Intactsein der alten Diaphyse rechnen. Die äussere Form des Knochens, seine Verdickung an nur einem oder an beiden Diaphysenden, zeichnet uns somit sicher die Länge des zur Verheilung erforderlichen Weichtheilschnittes vor.

Gestattet das Allgemeinbefinden ein Abwarten, ist das Fieber gering, die Ernährung mässig, so verschiebt man die Entfernung des Sequesters bis nach seiner vollständigen Lösung, um so dem Periost Zeit und nach dem erforderlichen Reiz zu lassen, eine genügend feste Todtenlade zu bilden. Hierin sind die Chirurgen nahezu einig.

Ungewiss sind die Ansichten über die beste Methode der Sequesterentfernung noch getheilt. Das ältere Verfahren, das aber auch heute noch hervorragende Verehrer, z. B. König, zählt, begnügt

sich damit, die Fisteln zu spalten, die Kloakenöffnungen in der Todtenlade mit dem Meissel zu erweitern, von ihnen aus den Sequester als Ganzes oder im Nothfall nach seiner Zerbrechung in Stücken zu extrahiren und die Höhle mit dem Löffel auszuschaben. Es bietet den Vortheil, die Todtenlade fast in ganzer Ausdehnung zu erhalten, also die Tragfähigkeit des Beines durch die Operation möglichst wenig zu gefährden, und grössere, dem Knochen adhärente, leicht verletzliche flächenhafte Narben zu vermeiden. Es leidet aber an dem grossen Nachtheile, dass eine exacte Ausräumung **alles** Erkrankten ohne Controlle des Auges von der kleinen Knochenöffnung aus nicht möglich ist, daher eitrig infiltrirtes Gewebe und auch wohl kleinere Sequester leicht übersehen und zurückgelassen werden und den Ausgangspunkt dauernd offen bleibender oder immer wieder aufbrechender Fisteln, endloser Eiterung und recidiver Osteomyelitis abgeben.

Die modernen Methoden ziehen die Blosslegung des Erkrankungs-herdes in seiner ganzen Ausdehnung durch einen ausgiebigen, über die ganze Länge des verdickten Knochenabschnittes geführten Schnitt an der Vorderfläche der Tibia resp. der Aussenfläche der Fibula vor. Vorhandene Fistelöffnungen werden, soweit angängig, durch den Schnitt gespalten oder ovalär umschnitten. Nun meisselt man die bedeckende Knochenschicht so weit hinweg, dass man die Grenzen der Erkrankung deutlich übersehen und mit Sicherheit nicht nur Sequester, sondern auch **alles** Granulationsgewebe mit Meissel und scharfem Löffel entfernen kann. Dabei hütet man sich natürlich, die Continuität des Knochens etwa vollständig aufzuheben; bei mehrfachen, auf verschiedenen Seiten liegenden Kloaken ist dies manchmal nicht leicht; zuweilen können nur ziemlich schmale, die Continuität sichernde Knochenleisten erhalten werden. Jedes unnöthige Opfern von Theilen der Todtenlade ist zu vermeiden. Bei sehr hoch im Tibiakopf bis dicht an den Gelenkknorpel vordringender Eiterung hüte man sich namentlich auch vor Eröffnung des Gelenkes. Die zurückbleibende grosse Wundhöhle wird tamponirt.

Eine Abkürzung der Heilungsdauer und Besserung der Narbenverhältnisse hat man in sehr verschiedener Weise angestrebt. Nach dem Vorgange v. Esmarch's gibt man der durch die Aufmeisselung entstandenen Knochenrinne durch Abtragung ihrer Ränder mehr die Form einer flachen Mulde, in welche man die Weichtheile von beiden Seiten her einschlägt. Man hält sie nach theilweiser Vereinigung der Wundränder durch Naht durch den etwas comprimirend angelegten Verband gegen die Knochenwundfläche angedrückt. Neuber fixirt sie gegen dieselbe durch Nägel. Im Bereich der Diaphyse gibt das Verfahren ziemlich gute Resultate. An den Epiphysen, besonders an dem massigen Tibiakopf lassen sich aber die hier nur wenig verschieblichen Weichtheile nur ungenügend und theilweise in die tiefe Knochenhöhle hineinschlagen, und auch eine Art Lappenbildung durch Gabelung des Weichtheilschnittes über der Epiphyse bessert die Verhältnisse nicht gerade viel, man ist hier auf die Heilung per secundam angewiesen.

Das von Schede vorgeschlagene Verfahren, die Eiterung, wie die breite Narbenbildung, durch den feuchten Blutschorf (völlige Vereinigung der Hautwundränder durch Naht, Ausfüllen der restirenden Höhle durch Blut) zu umgehen, hat die ursprünglichen Erwartungen nicht erfüllt. Selbst bei peinlichster Sorgfalt, energischer Desinfection der rückbleibenden Wund-

Es gelingt es, eben doch nicht mit hinreichender Sicherheit, völlige Wundheilung zu erzielen. Glückt es auch, schwerere Wundcomplicationen zu vermeiden, so kommt es doch meist zu einem Zerfall der Blutgerinnsel, die sich nicht zur nachträglichen Wiederöffnung der Wunde genöthigt. In solchen Fällen, Fehlstände haben auch die von Senn, Kümmell, Schenck, Schenckburg, Mayer, Stenson, Heintze u. A. angegebenen Methoden, die Knochenhöhle mit decalcinirtem Knochen, oder Kupferamalgam auszufüllen, sie direct wie einen Zahn auszufüllen, nicht zu vermeiden und bisher nur wenig Erfolge gezeitigt.

Am besten bewährt sind die von Lücke und Ollier zur schnelleren Heilung der Knochenhöhle angegebenen osteoplastischen Verfahren. Man macht einen Längsschnitt durch die vorhandenen, in einer Richtung der Klackenlöcher durch Haut und Periost, meisselt die Knochen-  
 198



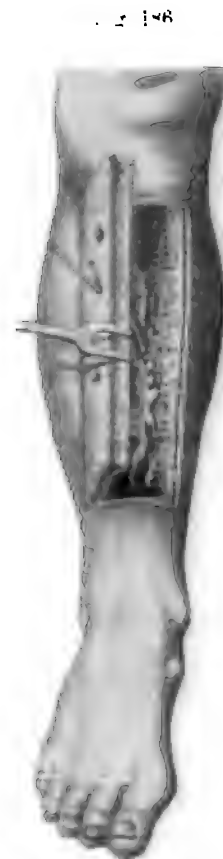

osteoplastische Nekrotomie der Tibia nach Bier

hohle in gleicher Richtung auf, fügt oben und unten an den Enden der Sequesterhöhle und des Längsschnittes je einen spitzeren Schnitt über den Knochen hinzu, durchmeisselt den Knochen auch hier und durchtrennt nun die Basis des so umschnittenen Knochenlappens entweder von innen mit schmalen Meissel oder — da dies oft auf grosse Schwierigkeiten stösst — von kleinen durch Haut und Periost geführten Schnitten schräg von aussen her. Jetzt klappt er den so mobil gemachten Haut-Periost-Knochenlappen — eventuell auch auf jeder Seite einen — zurück, räumt die Sequesterhöhle aus, reinigt sie und klappt nun den oder die beiden Lappen in sie hinein. Um dies zu ermöglichen, muss man vorher von der langen Basis des Knochenlappens eine keilförmige Leiste abmeisseln. Auf diese Weise gelingt es — freilich auch nur für die Diaphyse — grosse Sequesterhöhlen so gleich stark zu verkleinern und die Heilung bei ziemlich günstiger Narbenbildung erheblich abzukürzen.

Speciell für die Tibia ersonnen ist die von Bier angegebene osteoplastische Nekrotomie, welche das Freilegen und die Ausräumung des ganzen Erkrankungsherdes gestattet, ohne vom gesunden Knochen etwas zu entfernen, die ursprüngliche Knochenform daher erhält und eine gute, meist schnell verschwindende Narbe hinterlässt. Bier führt an der Grenze des Erkrankten, also bei Totalnekrose der ganzen Tibia in der Höhe der Tuberositas tibiae und ca. zwei Fingerbreit oberhalb des Fussgelenkes je einen Querschnitt von der Mitte der Innenseite des Knochens bis kleinfingerbreit nach aussen von der Crista. Auf dem Knochen durchtrennt dieser Schnitt Haut und Periost, nach aussen von der Crista nur Haut und Fascie; ein die Mitte der Innenseite der Tibia einhaltender Längsschnitt verbindet die inneren Endpunkte beider Querschnitte. Nunmehr wird der Knochen entsprechend der Querschnitte mit der Stichsäge durchsägt, längs mit dem Meissel gespalten, der letzte Rest der äusseren Corticalis durch Antreiben des Meissels eingebrochen. Jetzt lässt sich der Haut-Periost-Knochenlappen nach aussen umklappen. Die Sequester werden entfernt, Granulationen und erweichter Knochen mit dem scharfen Löffel ausge-

schabt, sämmtliche Fisteln revidirt und eine sorgfältige Desinfection der Todtenlade vorgenommen. Darauf wird der Deckel des Kastens wieder in seine frühere Lage zurückgebracht, und die Weichtheilwunde entweder sogleich durch Nähte vereinigt oder nach Tamponade secundär genäht. (Fig. 186.)

Das Bier'sche Verfahren unterscheidet sich somit von demjenigen Lücke's principiell dadurch, dass Bier die früher vom Sequester und Granulationen eingenommene Höhle im Innern der Todtenlade erhält, während Lücke sie durch Einknicken des oder der beiden beweglich gemachten seitlichen Knochenlappen möglichst von vornherein auszufüllen bestrebt ist. Die restirende Knochenform und Narbe ist wohl beim Bier'schen Verfahren schöner; principiell richtiger scheint mir indess die Methode Lücke's.

#### Literatur.

*Literaturnachweis bei Sohuchardt, Krankheiten der Knochen, Deutsche Chir., Lief. 28.*

### Capitel 6.

#### Tuberculose der Unterschenkelknochen.

Tuberculöse Herderkrankungen, sowohl Granulationsherde wie Sequester, finden sich relativ häufig in den Epiphysen der Unterschenkelknochen. Sie geben oft den Anlass zur secundären Knie- oder Fussgelenktuberculose, laufen aber vielfach auch rein extraarticulär ab. Ein Lieblingssitz ist namentlich der Tibiakopf. Ein mässiger, dumpfer, Wochen und Monate anhaltender, durch Druck gesteigerter Schmerz in seiner Gegend, verbunden mit einer allmähig sich entwickelnden, deutlich auf periostale Knochenneubildung zurückzuführenden, flachen Verdickung des Tibiakopfes in der Gegend der Spina tibiae muss stets den Verdacht eines tuberculösen Knochenherdes erwecken, insbesondere wenn das Individuum anderweitige manifeste Tuberculose zeigt oder hereditär tuberculös belastet ist. Sicher wird die Diagnose, sowie es zur Bildung eines kalten Abscesses kommt. Oft ist dieser sogar das erste Symptom; wenigstens können die Beschwerden so geringfügig sein, dass der Kranke oder seine Eltern bisher auf sie nicht geachtet hat. Das Kniegelenk kann dabei völlig frei sein. Es ist wichtig, den Process schon in diesem Stadium richtig zu diagnosticiren, da es durch rechtzeitige Aufmeisselung und Ausräumung des Herdes gelingt, einem Durchbruch nach dem Kniegelenke vorzubeugen. — Das Gleiche gilt von Herden in der unteren Epiphyse.

Verwechselungen können vorkommen mit den durchaus nicht seltenen epiphysären Herden bei acuter Osteomyelitis, sowie dieselben in ein subacutes Stadium getreten sind. Der acute Beginn des letzteren Processes mit hohem Fieber, starken Schmerzen, das Fehlen anderweitiger für Tuberculose sprechender Zeichen, das andere Aussehen des Eiters und der aus den Fistelmäulern ragenden Granulationen leitet auf die richtige Diagnose hin. Uebrigens ist ein Irrthum klinisch deswegen ohne grossen Belang, als beide Processe die gleiche Therapie verlangen.

Auch das Umgekehrte, das Uebergreifen der primären Knie- oder Fussgelenktuberculose auf die benachbarte Epiphyse, wird oft beobachtet.

Weit seltener aber und minder gekannt sind die tuberculösen Er-



krankungen der Diaphyse der Tibia, deren r  
scheiden kann: 1. Fortgeleitete Tuberculose der  
an eine primäre Gelenk- oder Epiphysenerkra  
fallenwerden des spongiösen Abschnittes der I  
gleichzeitige, von einander unabhängige Epiphy  
sowohl a) Granulationsherde, wie b) Sequester

Fig. 187.



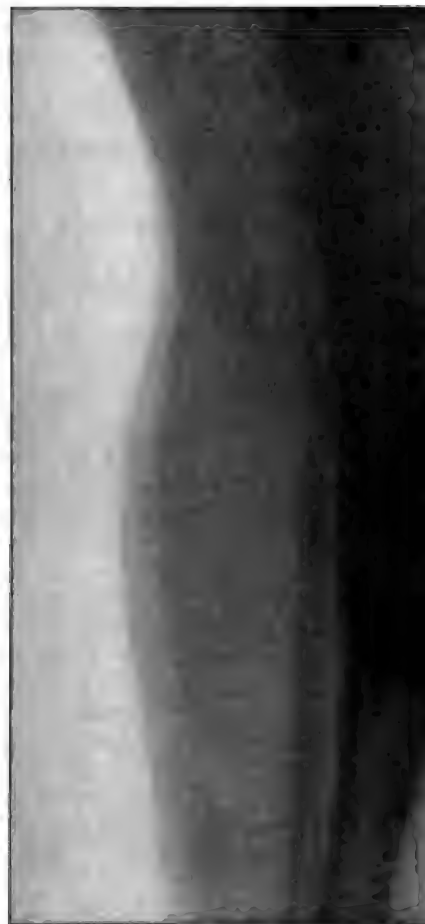

Tuberculöse Osteomyelitis der Diaphyse der Tibia.  
v. Bruns'schen Klinik

filtrierende Verkäsungen, 3) die eigentliche pri  
myelitis a) in circumscripiten Herden auftretend  
kanal durchsetzend und gewöhnlich zur partielle  
(Fig. 187).

Anatomisch wie klinisch spielt sich der I  
wie wir ihn sonst von den Epiphysen oder d  
her kennen; bei der Seltenheit der Affection c

Sitze des Leidens im Bereich der Diaphyse nicht immer gleich an Tuberculose. Ist auch der Verlauf im Vergleich zur acuten Osteomyelitis in der Regel ein mehr schleichender, chronischer, so beobachtet man doch zuweilen auch ein ziemlich plötzliches Einsetzen der Krankheit und einen mehr subacuten Verlauf. In diesen Fällen ist die Differentialdiagnose mitunter erst durch Feststellung des anatomischen Befundes bei der Operation — dünner, käsiger oder krümliger Abscesseiter, eine die Abscesswand auskleidende, massenhaft Tuberkel enthaltende pyogene Membran, grauröthliche, hie und da verkäste Granulationen, graugelbliche, poröse, von Granulationen theilweise durchsetzte Sequester — sicher zu stellen. Vorzugsweise beobachtete ich die immerhin seltene Affection bei Kindern, namentlich solchen mit multipler tuberculöser Herderkrankung.

Die Therapie kann, wenn nicht das schlechte Allgemeinbefinden und die Ausdehnung der Localerkrankung gar die Absetzung des kranken Gliedes erfordern, nur in völlig freier Blosslegung des Herdes und energischer Ausräumung bestehen.

#### Literatur.

*Literaturnachweis bei F. Krause, Tuberculose der Knochen und Gelenke. Deutsche Chir., Lief. 28 a.*

### Capitel 7.

#### Syphilis der Unterschenkelknochen.

Die erworbene Syphilis tritt an ihrem Lieblingssitze, der Tibia, in sehr verschiedener Form auf; minder häufig, aber doch auch nicht selten, ist sie an der Fibula.

Am meisten gekannt ist wohl die syphilitische Periostitis, welche an einer oder mehreren Stellen zur Bildung zunächst flacher, derber, später mehr halbkugeliger, in der Mitte weicherer, schliesslich pseudofluctuirender kummigeschwülste führt, welche den Knochen cariös annagen, ringsum eine Osteophytenbildung anregen, mit der Haut verwachsen und beim Durchbruch die charakteristischen, scharfgeschnittenen, kraterförmigen, speckig belegten specifischen Geschwüre, nach ihrer Ausheilung unregelmässige, mit dem Knochen verwachsene Narben, verschieden tiefe Gruben im Knochen, umgeben von Osteophyten, also eine sehr unregelmässige Knochenoberfläche hinterlassen. Insbesondere verliert die Crista tibiae dadurch ihre normale Schärfe; noch lange nach erfolgter Heilung kann man an der veränderten Form des Knochens die Wahrscheinlichkeitsdiagnose abgelaufener Syphilis stellen.

Nicht minder häufig, vielleicht häufiger, ist die gummöse Osteomyelitis der Tibia; wenigstens nehmen einige Syphilidologen an, z. B. Langolphe, dass sie stets mit der periostalen Lues vergesellschaftet sei. Auch im Knochenmark und in der Spongiosa der Diaphyse kann sich die gummöse Granulationswucherung mehr circumscrip als Geschwulst entwickeln oder aber diffus ausbreiten. Wie jede Granulationswucherung bringt sie den Knochen zum Schwund, bedingt aber durch Fortpflanzung des entzündlichen Reizes auf die Umgebung gleichzeitig über dem Entzündungsherde eine periostale Knochenneubildung, also eine Verdickung des Knochens, eine mehr oder minder umschriebene oder diffuse Peri- oder Hyperostose. Hält die Knochenneubildung mit der Resorption nicht gleichen Schritt, so kann es zur Spontanfractur kommen.

Die Knochensyphilis kann lange Zeit völlig für gewöhnlich freilich klagen die Patienten über weilig nachlassende, dumpfe, bohrende, zeitweilig, exacerbirende Schmerzen (*Dolores osteocopi*). Die der fühlbaren Knochenaufreibung lassen die ribald stellen, sowie es bekannt ist, dass Patient litt hatte. Wo dies nicht der Fall ist, kommen neben der Lues in Betracht: subacute Osteomyelitis, Knochentuberculose, namentlich aber periostale Odgeschwulst. Die Osteomyelitis beginnt stürmisch, abscess weist in der Regel schon die Anamnese myelitis hin; die maligne Knochenneubildung, Wachsthum und schärfere Umgrenzung. Immer fällt die Diagnose grosse Schwierigkeiten ein. In den Fällen wird man wohl stets erst eine antisyphilitische Therapie anwenden. Die Gummigeschwulst reagirt auf grosse Dosen Jod. Die Schmerzen lassen darauf nach, die Knochenveränderung im Wesentlichen bestehen, soweit sie nicht durch den Knoten bedingt ist.

Die hereditäre Syphilis tritt einmal in der oberen Epiphyse der Tibia häufig zu beobachtenden Osteitis auf; durch Zerstörung der Epiphysenlinie kann sie beeinträchtigen; in anderen Fällen bewirkt der Knochenknoten ein vermehrtes Wachsthum, eine Verlängerung. Eine zweite Form ist die der ossificirenden Periostitis von Gummata selten ist. Die Knochenhautentzündung zu einer meist diffusen, seltener auf eine oder einzelne Knochenaufreibung. Anfangs ist die periostale Entzündung zeigt auch weichere Partien; allmählig wird sie eine feste Entwicklung wird begleitet von mässigen, anhaltenden Schmerzen. Durch diese Hyperostose wird nicht die in vergrössertem Maassstabe wiedergegeben, sondern verändert; besonders häufig ist eine nach vorn gerichtete Abplattung der Diaphyse; zuweilen besteht eine seitliche Abplattung, wie bei der Rachitis. Mit der Dickenzunahme meist ein mehr oder minder vermehrtes Längswachsthum. Folge ist dann, wie bei der Osteomyelitis bei Erwachsenen, die Verkrümmung der beiden Unterschenkelknochen, also namentlich der Kniee, Plattfuss und Genua.

Die Therapie der Syphilis der Unterschenkelknochen ist sich in nichts von der sonst üblichen.

#### Literatur.

*Literaturnachweis bei Schuchardt, Die Krankheiten der Knochen.*

#### Capitel 8.

#### Rachitische Verkrümmungen des Unterschenkels.

Die Rachitis verursacht an den Unterschenkeln häufige, wie hochgradige Veränderungen. Beobachtet man die

**Lebensjahr** namentlich die Verdickung der Epiphysenknorpel, sowie hier und da Infractionen der Knochen, so überwiegen vom 1.—5. Jahre die durch Muskelzug, vorzugsweise aber durch die Belastung bei den Gehversuchen erzeugten Deformitäten. Vom 6. Jahre an nimmt die Zahl der rachitischen Verbiegungen infolge Ausheilung (Verwachsens) einer grossen Zahl der Fälle erheblich ab.

Bezüglich der Abknickungen am oberen Epiphysenende verweise

Fig. 188.



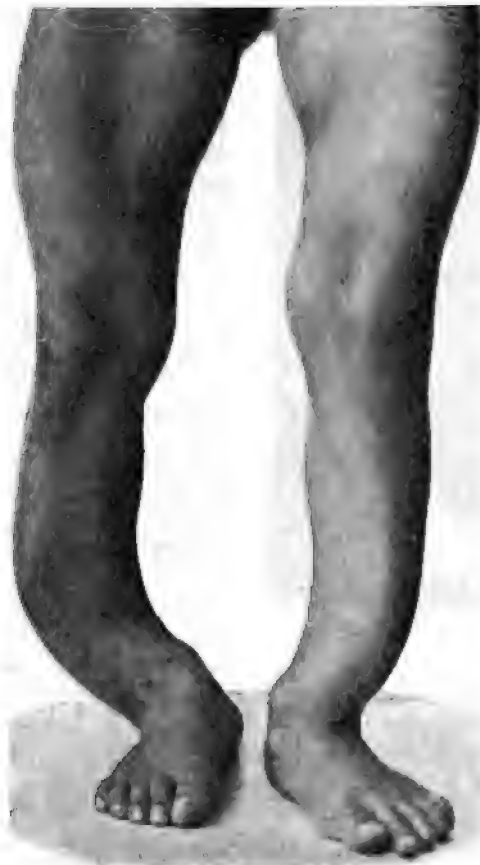

Rachitische Verbiegungen der Unterschenkel. (Beobachtung aus der v. Bruns'schen Klinik.)

ich auf das beim Genu valgum und Genu varum rachiticum früher Gesagte. Weiter abwärts variiert der Ort und die Richtung der Verbiegung, wie ihr Grad in der mannigfaltigsten Weise. Nur die Haupttypen seien hervorgehoben. Eine der gewöhnlichsten ist eine sich über den ganzen Unterschenkel erstreckende Verbiegung mit der Concavität nach innen, das bekannte O-Bein (Fig. 188). Es findet sich sowohl ein-, wie doppelseitig; auch kann das eine Bein O-, das andere X-Beinstellung haben. Mit der O-Beinstellung verbindet sich oft eine Ab-

knickung und Drehung des unteren Drittels des Unterschenkels nach hinten und innen, so dass der Fuss nach vorn aussen gerichtet, die Zehen nach innen. Bei hochgradiger Deformität stellen sich die Füße auf dem Boden sonst nur mit dem äusseren Fussrande in Valgusstellung; doch ist es auch nicht selten, dass das Auftreten in Varusstellung umknickt (Fig. 189).

Recht charakteristisch und sehr entstellend ist die Verkrümmung des unteren und vorletzten Viertheiles sich findend.

Fig. 189.



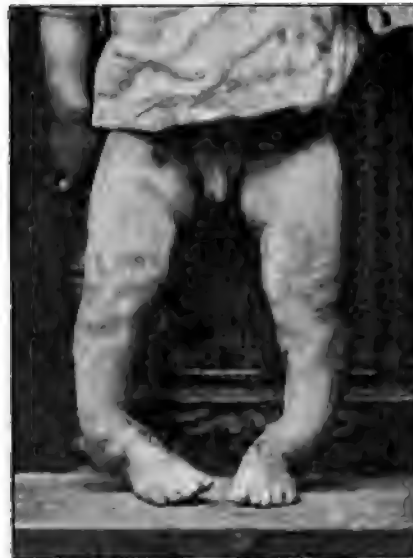

Rachitische Verkrümmungen der Unterschenkel.

genau nach der Richtung der Deformität; sie ist das untere Drittel des Unterschenkels mit der Deformität in einem Winkel bis 90° steht in der Richtung der Abplattung der Durchknickung nach vorn nach hinten stelle vergrössert dabei in leichtem Grade sind meist

Name: Rachitis knocken und im unteren Unterschenkel mit nach einwärts rückwärtig vertritt zur

Die in ungenügender Knochen versuchen

stellenden Schmerzen lassen die rachitischen Kinder laufen lernen, manchmal erst im 4., ja im 5. Jahre. Rachitis ausgeheilt, der Knochen fest geworden, Kinder mit ihren krummen Beinchen ziemlich gesund. Hat bei starker Verkrümmung, namentlich infolge rachitischer Fussstellung etwas Unschönes, Unbehagliches.

Der Verlauf hängt, abgesehen von der Höhe der Deformität, dem früheren oder späteren Zeitpunkt der Allgemeinerkrankung, ganz wesentlich von der Beschaffenheit der Knochen ab. Ist dasselbe normal, so kann sich, wie von Schlange und Veit aus der Berliner Kinderklinik Kamps aus der Bruns'schen Klinik exact bewiesen, längst dem Laienpublikum geläufig war, die Verkrümmungen bessern, ja fast völlig verschwinden und zur Normalstellung (Fig. 190 und 191). Bleiben die Knochen weich zurück — und bei schwerer, langdauernder Rachitis —, so bleibt auch die Deformität der Haut und der Knochen. Veit fand, dass die durch das Wachsthum allein

der Verbiegung durchschnittlich bis zum 6. Lebensjahre beendet ist, dass später bis zum 10. nur noch eine unwesentliche Besserung zu erwarten ist.

Hieraus ergeben sich für die Therapie wichtige Schlussfolgerungen. In den ersten Lebensjahren begnüge man sich mit einer gegen die Rachitis selbst und auf die Kräftigung des ganzen Körpers gerichteten Allgemeinbehandlung, verbiete nur, solange die Krankheit florid ist, vorzeitige unzweckmässige Gehversuche. Eine orthopädisch chirurgische Behandlung ist bis etwa zum Ende des 5. Jahres im Allgemeinen kaum erforderlich. Nur bei sehr starker Verbiegung wird man

Fig. 190.



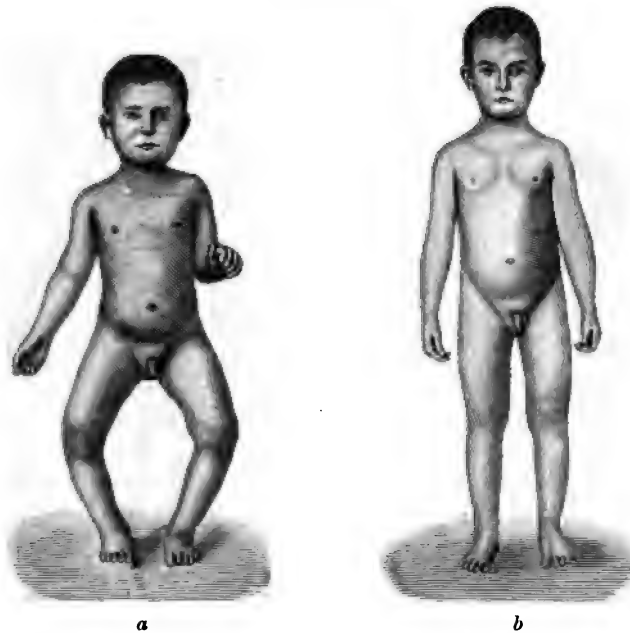

a 3jähriger Knabe. b Derselbe 2 Jahre später. Gr. 107 cm. (N. Gr. 99 cm.) (Nach Veit.)

die weichen Knochen mit den Händen gerade biegen und durch leichte Verbände gegen neue Verkrümmung zu schützen suchen.

Auf Verlangen der Eltern sieht man sich wohl in manchen Fällen ohne gerade zwingenden Grund zum gleichen Eingriffe der eventuellen Geradrichtung und zur Anwendung orthopädischer Apparate veranlasst, welche durch Zug oder Druck das krumme Glied gegen eine Stahlschiene heranzubewegen suchen und dadurch einen Ausgleich der Deformität erstreben. Alle diese Apparate nützen nur etwas, wenn sie sehr exact gearbeitet, der Form des Gliedes angepasst und während ihrer Anwendung sorgfältig controllirt werden; sie schaden aber oft dadurch, dass sie bei ungenügender Sorgfalt leicht Decubitus machen oder in fehlerhafter Richtung wirken, den Gang belästigen, den freien Gebrauch der Muskeln behindern. Für die Armenbevölkerung, bei welcher wir die schlimmsten Formen doch gerade am häufigsten beobachten, eignen sie sich daher wenig.



as, sondern muss sie an mehreren Stellen ausführen. Für solche empfiehlt es sich, diese Eingriffe auf mehrere Sitzungen zu veranlassen, anstatt die Geradrichtung durchaus in einer Sitzung erzwingen zu lassen.

### Literatur.

*Sehuchardt, Deutsche Chirurgie, Lief. 28.*

## Capitel 9.

### Geschwülste des Unterschenkels.

#### 1. Geschwülste der Weichtheile.

Unter den Weichtheilgeschwülsten am Unterschenkel verdienen be-  
sondere Beachtung fast nur die Hautcarcinome. Früher ganz ge-  
achtet, sind sie doch im Laufe der letzten Decennien nicht gar so  
geachtet worden, namentlich auf dem Boden alter Unter-  
geschwüre. Es handelt sich fast immer um relativ langsam  
verlaufende Epithelialcarcinome. Die Umwandlung eines bisher gut-  
artigen Geschwüres in ein Carcinom vollzieht sich allmählig und kann  
eine Zeit der Aufmerksamkeit entgehen. Charakteristisch ist,  
dass die Geschwulstbildung an sich schon die Diagnose klar  
stellt. Der Verlauf: das einfache Geschwür gewinnt bei entsprechen-  
der Hochlagerung und Reinhaltung bald ein besseres Aus-  
sehen, es heilt sich, übernarbt, wenn auch langsam. Beim Carcinom  
bleiben die gleichen einfachen Maassnahmen auch die Jau-  
che nicht werden, sogar eine theilweise Uebernabung statt-  
et. Der Zerfall greift doch stetig weiter. Dazu kommt die  
Bildung von Knoten, derbe, trotz ruhiger Hochlagerung fortschrei-  
ende Geschwülste, das übermässige, warzenartige  
Granulationen. Das Wachsthum erfolgt sowohl in der  
Tiefe, so dass der Knochen von dem tiefgreifen-  
den Geschwür angefressen wird.

Die Prognose dieser Epithelialcarcinome ist nach einer Zusam-

fassung von R. Volkmann relativ gut, insofern sie nur langsam  
verlaufen, keine Neigung zur Metastasirung zeigen und die Amputation  
in etwa der Hälfte der Fälle dauernde Heilung bringt.  
Nur in seltenen Fällen kann man sich daher vielleicht auch mit der ein-  
fachen Exstirpation begnügen. In der Regel wird man aber doch  
gleich zur Absetzung des Beines zu schreiten.

Wichtiger sind die glücklicherweise seltenen melan-  
otischen Geschwülste, die aus einer anscheinend unschuldigen Warze, einem  
langsam entwickelnden Carcinome und Sarkome, sowie die  
aus dem Bindegewebe aus sich entwickelnden Spindel-  
zellensarkome.

Unter den gutartigen Geschwülsten sei noch der öfter beschrie-  
bene in der Wadenmuskulatur gefundene rheumatische  
Tumor, derbe, strang- und knotenartige, im Muskel-  
gewebe wuchernde, Resten rheumatischer Affectionen.  
Sie kommen von Fibromen, Lipomen, Angiomen  
her zu sein.

Bestehen die Verbiegungen auch nach der Fort, so bedürfen sie, da auf wesentliche spontane Wachstum nicht mehr zu rechnen ist, einer Behandlung, insbesondere wenn die durch sie bedingte erheblich ist. Vor der langdauernden, mit den Traglichkeiten verknüpften Behandlung mit Ortho verdient meist ein rasches Redressement den Vorzug. Kraft der Hände hierzu in der Regel nicht ausreißend. Der Ablauf der Rachitis dick und fest zu sein pflegt. Gewaltanwendung liefe man Gefahr, eine Fractur-Stelle zu erzeugen. In Frankreich, Italien bedi-

Fig. 191.



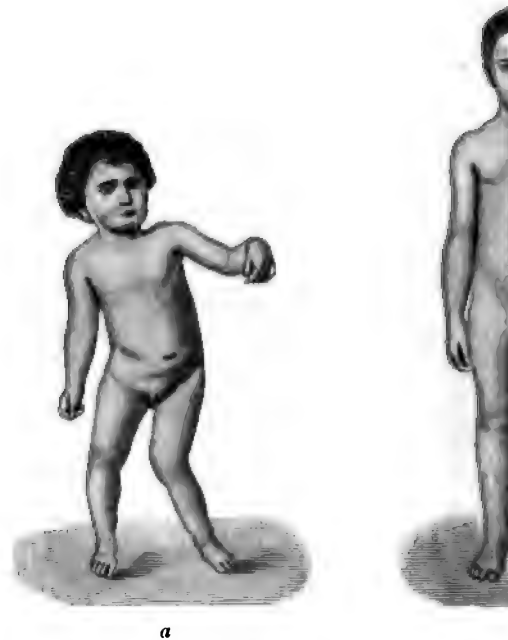

a 3jähriges Mädchen. b Dasselbe 3 Jahre später. Gr. 112 cm. (

der in den letzten Jahren ja wesentlich verbessert. In Deutschland bevorzugt man die an den Unterarm auszuführende und nahezu ungefährliche Osteotomie zur Vermeidung der Krümmung zu vermeiden, begnügt man sich, wenn die lineäre Durchmeißelung. Bei sehr hochgradiger Krümmung ent spricht. Manche Chirurgen lieber die Fibula nachher mit der Hantel ziehen es vor, mit der Osteotomie der Fibula die der Tibia folgen zu lassen. Zuweilen muss man eine Correction der Stellung, ohne zu viel vom Krümmen ermöglichen, eine Tenotomie der Achillessehne reicht man bei schweren Verkrümmungen öfter

nie aus, sondern muss sie an mehreren Stellen ausführen. Für solche Fälle empfiehlt es sich, diese Eingriffe auf mehrere Sitzungen zu verteilen, anstatt die Geradrichtung durchaus in einer Sitzung erzwingen wollen.

#### Literatur.

Siehe *Schuehardt, Deutsche Chirurgie, Lief. 28.*

### Capitel 9.

#### Geschwülste des Unterschenkels.

##### 1. Geschwülste der Weichtheile.

Von den Weichtheilgeschwülsten am Unterschenkel verdienen bedere Erwähnung fast nur die Hautcarcinome. Früher ganz gegnet sind sie doch im Laufe der letzten Decennien nicht gar so en beobachtet worden, namentlich auf dem Boden alter Unterschenkelgeschwüre. Es handelt sich fast immer um relativ langsam chsende Plattenepithelcarcinome. Die Umwandlung eines bisher gutgen Geschwürs in ein Carcinom vollzieht sich allmählig und kann ht längere Zeit der Aufmerksamkeit entgehen. Charakteristisch ist, in nicht die Geschwulstbildung an sich schon die Diagnose klar lt, nur der Verlauf: das einfache Geschwür gewinnt bei entsprechen- Behandlung, Hochlagerung und Reinhaltung bald ein besseres Ausen, reinigt sich, übernarbt, wenn auch langsam. Beim Carcinom n zwar durch die gleichen einfachen Maassnahmen auch die Jauung beschränkt werden, sogar eine theilweise Uebernabung stattlen; aber der Zerfall greift doch stetig weiter. Dazu kommt die egelmässig knotige, derbe, trotz ruhiger Hochlagerung fortschreide Infiltration der Geschwürsränder, das übermässige, warzenartige ichern der Granulationen. Das Wachsthum erfolgt sowohl in der che, wie nach der Tiefe, so dass der Knochen von dem tiefgreifen- t kraterförmigen Geschwür angefressen wird.

Die Prognose dieser Epithelialcarcinome ist nach einer Zusam- nstellung von R. Volkmann relativ gut, insofern sie nur langsam chsen, wenig Neigung zur Metastasirung zeigen und die Amputation Beines in etwa der Hälfte der Fälle dauernde Heilung bringt.

kleinen Tumoren kann man sich daher vielleicht auch mit der ein- hen Exstirpation begnügen. In der Regel wird man aber doch ser thun, sogleich zur Absetzung des Beines zu schreiten.

Weit bösartiger sind die glücklicherweise seltenen melano- chen, zuweilen aus einer anscheinend unschuldigen Warze, einem mentmale sich entwickelnden Carcinome und Sarkome, sowie die n intermusculären Bindegewebe aus sich entwickelnden Spindel- l Rundzellensarkome.

Von den gutartigen Geschwülsten sei noch der öfter beschrie- en, besonders in der Wadenmuskulatur gefundenen rheumatischen hwielen gedacht, derber, strang- und knotenartiger, im Muskel ender Bindegewebswucherungen, Resten rheumatischer Affectionen. s seltene Vorkommen von Fibromen, Lipomen, Angiomen g nur erwähnt sein.

## 2. Geschwülste der Knochen.

Weit häufiger und wichtiger sind die Geschwülste der Unterschenkelknochen. Von gutartigen beobachten wir am häufigsten die Exostosen, namentlich an der Innenseite des oberen Endes der Tibia. Sie finden sich vielfach doppelseitig oder zu mehreren zusammen, sitzen dem Knochen

Fig. 192 a.



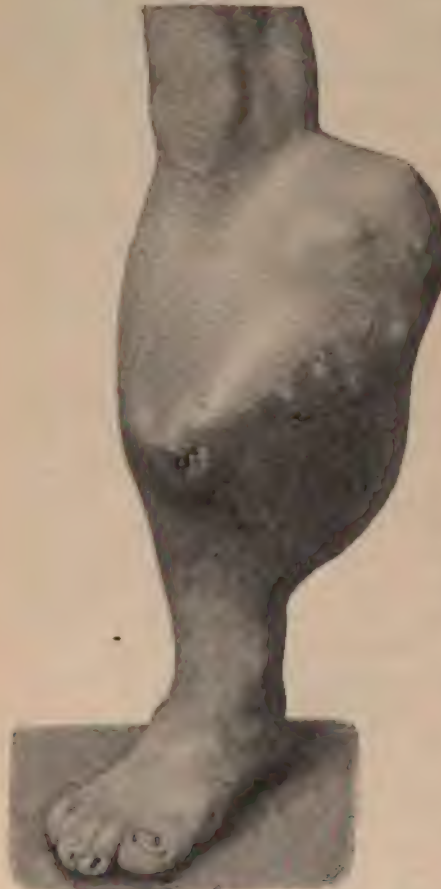

Enchondrom der Tibia. (Beobachtung aus der v. Bruns'schen Klinik.)

mehr oder minder breitbasig auf; selten ragen sie mehr stachelförmig in die Weichtheile hinein resp. drängen sie die Haut vor. Nach Erreichung einer gewissen Grösse bleiben sie meist stationär, verlangen daher vielfach gar keine Behandlung. In manchen Fällen ist aber ihr Sitz unbequem; die Haut über ihnen wird durch die Kleidung beständig gerieben und leicht wund; oder es bilden sich Schleimbeutel über ihnen, die sich leicht entzünden; oder sie zeigen ausnahmsweise einmal Neigung zu stärkerem Wachsthum. Unter solchen Umständen entfernt man sie durch Abmeisseln an ihrer Basis.

Enchondrome sind seltener (Fig. 192 a und b). Auch sie haben ihren Lieblingssitz an der oberen Epiphysenlinie der Tibia und sind wohl meist, wenn nicht immer, congenitalen Ursprungs. Auch reine Fibrome werden nur ausnahmsweise beobachtet.

Grosses praktisches Interesse beanspruchen hingegen die Sarkome. Gerade die Tibia ist die Prädispositionsstelle der Knochensarkome, sowohl der vorzugsweise von der Diaphyse ausgehenden periostalen, wie der be-

sonders häufig im Tibiaköpfe sich entwickelnden myelogenen Geschwülste.

Die periostalen sind meist Spindel- oder Rundzellensarkome und zeichnen sich durch ihr rasches Wachsthum, die Grösse, die sie erreichen können, das frühe Uebergreifen und schnelle Fortwuchern in der umgebenden Musculatur, ihre grosse Malignität aus. Ueber die Schwierigkeit ihrer Frühdiagnose, ehe sie nennenswerthe Grösse erreicht haben, sind alle Autoren einig. Differentialdiagnostisch kommen namentlich chronische Osteomyelitis und Knochensyphilis in Betracht. Nur selten unterscheidet ein deutliches einseitiges An- resp. Aufsitzen

auf dem Knochen das periostale Sarkom von den erwähnten entzündlichen Affectionen; weit häufiger umwuchert die Neubildung relativ rasch subperiostal die ganze Diaphyse, wenn sie auch an einer Seite stärker vorragt, als an der anderen. — Therapeutisch kommt beim periostalen Sarkom der Unterschenkelknochen nur die Amputation in Betracht und zwar die des Oberschenkels; nur bei noch kleinem am unteren Ende sitzenden Tumor dürfte man sich mit der Amputation des Unterschenkels resp. Exarticulation im Knie begnügen.

Minder bösartig pflegen die meist epiphysären myelogenen

Fig. 192 b.



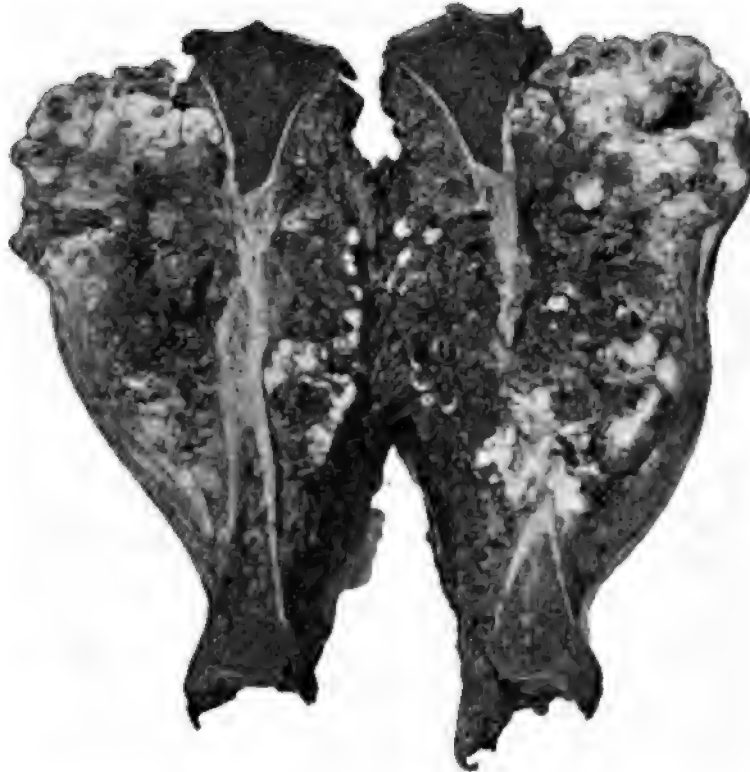

Enchondrom der Tibia.

Sarkome zu sein. Kommen auch alle Varietäten bis zu den überaus bösartigen weichen, markigen Rundzellensarkomen vor, so überwiegen doch an Zahl die relativ gutartigen, langsam wachsenden Riesenzellsarkome.

Mit der Aufzehrung des Knochens durch den Tumor im Innern hält eine periostale Knochenneubildung ringsum ziemlich gleichen Schritt; sie erhält die Continuität des Knochens, umgibt schalenförmig die meist weiche oder von wenigen Knochenbälkchen durchzogene Geschwulstmasse und lässt den Knochen wie aufgebläht erscheinen. Ausnahmsweise kommt es allerdings zur Spontanfractur. Auch wird später die Knochenschale vom Tumorgewebe hier und dort durchbrochen.



Als relativ gutartig erscheinen diese Riesenzellensarkome gleichwohl aus dem Grunde, weil ihre isolirte Exstirpation, in der Regel durch Resection des Knochens, zuweilen sogar durch gründliche Ausschabung genügt, eine radicale Heilung herbeizuführen. Wegen ihres vorzugsweisen Sitzes in der Nähe des Knie- oder Fussgelenkes ist ihre Differentialdiagnose gegenüber den chronisch entzündlichen Gelenkerkrankungen, insbesondere der Gelenktuberculose, in den frühen Stadien oft kaum möglich. Irrthümer dieser Art sind selbst den erfahrensten Chirurgen begegnet.

Die ebenfalls im oberen Tibiaende vorzugsweise beobachteten sogenannten Knochenaneurysmen respective pulsirenden Knochentumoren gehören wohl in die Reihe der eben erwähnten myelogenen Sarkome.

Hat man auch Geschwulstgewebe mikroskopisch bei einigen nicht nachweisen können, ja wurden auch einige Fälle durch die einfache Ligatur der Arteria femoralis anscheinend dauernd geheilt, so ist doch der Nachweis der sarkomatösen Gewebsstructur in der Wand des sogenannten Knochenaneurysmas in anderen Fällen wiederholt gelungen; auch beobachtete Dupuytren nach anscheinender Heilung durch Ligatur der Schenkelarterie nach  $7\frac{1}{2}$  Jahren ein Recidiv, das sich als typisches, cystisch erweichtes Sarkom erwies.

Die Behandlung dieser pulsirenden Knochengeschwülste ist demnach nach den gleichen Principien zu leiten, wie die der myelogenen Sarkome: bei langsamem Wachsthum örtliche Entfernung, gewöhnlich durch Resection in der Continuität, bei schnellem Umsichgreifen Absetzung des Gliedes.

Carcinome kommen im Knochen nur metastatisch vor.

Von anderen Geschwülsten verdient namentlich noch das Vorkommen von Echinococcuscysten in den Unterschenkelknochen, speciell der Tibia, Erwähnung. Entgegen den eigentlichen Neubildungen pflegt ihre Entwicklung in der Markhöhle nicht von einer nennenswerthen periostalen Knochenneubildung begleitet zu sein; eine Knochenaufreibung wird in der Regel vermisst. Ueberhaupt können sie lange Zeit ganz symptomlos verlaufen und ihr gewöhnlich erstes Zeichen pflegt die Spontanfractur zu sein.

Andersartige Knochenzysten sind an der Tibia spärlich beobachtet worden, führten zu einer mässigen cylindrischen Auftreibung des Knochens, aber nicht zu einer Verbiegung, nach Schlange wohl deshalb nicht, weil die gesunde Fibula als eine Art natürlicher Schiene eine genügende Stütze gewährt.

Die Behandlung der Knochenzysten wird meist eine conservative sein können, bestehend in Aufmeisselung und Ausschaben des Knochens, eventuell in Vornahme einer osteoplastischen Operation.

#### Literatur.

Siehe Schuchardt, Deutsche Chirurgie, Lief. 28, Literaturnachweis.



## D. Operationen am Unterschenkel.

### Capitel 1.

#### Exarticulation des Unterschenkels im Kniegelenk.

Die Exarticulation des Unterschenkels im Kniegelenk, früher wegen angeblich grösserer Gefahr der Infection möglichst gemieden, wird neuerdings wieder öfters ausgeführt, da sie einen guten Stumpf gibt. Man macht sie bald mit Cirkel-, bald mit vorderem Lappenschnitt. Letzterer wird meist vorgezogen.

a) Lappenschnitt. Das abzusetzende Glied wird über den Tischrand vorgezogen. Der Operateur steht vor dem Beine, hebt es selbst, es in der Höhe der Wade fest mit der linken Hand umfassend, so dass der Unterschenkel der linken Hohlhand aufrucht, in die Höhe. Das Kniegelenk wird leicht, etwa bis  $135^\circ$  gebeugt. Nun umschneidet man einen vorderen Hautfascienlappen, dessen Basis in der Höhe der Gelenklinie liegt und die grössere Hälfte, nahezu zwei Drittel des Gelenkumfanges umfasst, dessen unteres Ende bis vier Querfinger breit unterhalb der Spina tibiae reicht. Der nach abwärts convexe Lappen darf nicht zu spitz zugeschnitten werden. Er wird bis zur Gelenklinie zurückpräparirt und aufwärtsgeschlagen. Nun fügt man nach Streckung des Knies ca. drei Finger breit unterhalb der Basis des Lappens einen Haut und Fascie durchtrennenden Querschnitt an der Rückseite des Knies hinzu. Der dadurch entstehende kurze hintere Lappen zieht sich infolge der Retractilität der Haut in der Kniekehle fast von selbst bis zur Basis des vorderen Lappens zurück; eventuell helfen wenige Messerzüge nach.

Darauf durchtrennt man unter zunehmender Beugung des Knies das Ligamentum patellae und die Gelenkkapsel vorn, die Seitenligamente seitlich, die Kreuzbänder dicht an ihrem Ansatz in der Fossa intercondylica, schliesslich die hintere Kapselwand an ihrem Ansatz an die Tibia und vollendet die Absetzung durch einen die Musculatur an der Rückfläche des Knies durchtrennenden Querschnitt. Die Patella kann in der Regel erhalten werden. Will man sie aus irgend einem Grunde mit fortnehmen, so klappt man den vorderen Lappen aufwärts um, drängt sich die Knie-scheibe nach der Wundfläche zu vor, umschneidet sie mit scharfem Resectionsmesser entlang ihres Randes und entfernt sie subperiostal.

Zu unterbinden sind die Art. und Vena poplitea, einige Zweige der Art. articulares genus und einige grössere Hautvenen. Ist die Theilung der Art. poplitea bereits oberhalb der Kniekehle erfolgt, so hat man zwei Hauptarterien zu fassen.

b) Cirkelschnitt. Wählt man zur Exarticulation den Cirkelschnitt, so führt man ihn drei bis vier Querfinger breit unterhalb des Schienbeinstachels, präparirt die Hautfascienmanschette zurück, eventuell nachdem man sie vorn oder hinten längs gespalten hat, und verfährt weiter, wie oben geschildert. Die Nahtlinie legt man dann am besten von vorn nach hinten.

### Capitel 2.

#### Amputation des Unterschenkels.

Die Amputation des Unterschenkels kann man in jeder Höhe vornehmen. Ist man aber zur Absetzung oberhalb seiner Mitte ge-

nöthigt, dann empfiehlt es sich vielfach in Rücksicht auf die Prothese — wenigstens bei der Arbeiterbevölkerung —, den Knochen gleich höher oben, unterhalb der Spina tibiae, zu durchsägen. Für den Arbeiter eignet sich am besten als Prothese eine Kniestelze, auf welche sich der Stumpf bei flectirtem Knie mit seiner Vorderfläche stützt. Ein langer Stumpf würde dann aber durch sein Vorragen nach hinten stören; diesen Nachtheil umgeht eine Amputation an etwas höherer Stelle.

Ueber die Wahl der Methode, Cirkel- oder einer der zahlreichen angegebenen Lappenschnitte, entscheidet die Beschaffenheit der Weichtheile. Diejenige Methode verdient den Vorzug, welche bei guter Weichtheilbedeckung des Stumpfes eine möglichst lange Stumpfbildung gestattet, da die Prothese um so sicherer gebraucht wird, je länger der vom Stumpf gebildete Hebelarm ist. Bei völlig freier Wahl eignet sich im Allgemeinen in dem unteren sehnigen Theil des Unterschenkels mehr der Cirkelschnitt, höher oben der Lappenschnitt.

Bei der Amputation des Unterschenkels mit Cirkelschnitt stellt sich der Operateur am bequemsten so, dass der fortfallende Theil zu seiner Rechten liegt. Die linke Hand umgreift den Unterschenkel dicht oberhalb der Stelle des Hautschnittes und zieht die Haut kräftig nach oben. Der Schnitt wird ca. drei Querfinger breit unterhalb der Stelle geführt, an welcher der Knochen durchsägt werden soll. Er durchtrennt sogleich Haut und Fascie. Das nun folgende Zurückpräpariren der cylinderförmigen Manschette erleichtert man sich sehr durch Spaltung der Manschette mittelst eines oder zweier Längsschnitte, namentlich bei infiltrirter derber Haut. Man legt sie einander gegenüber, entweder seitlich oder den einen entsprechend der Crista tibiae anterior, den anderen hinten. Die Manschette resp. ihre beiden lappenförmigen Hälften werden zurückpräparirt, indem ein Assistent sie mit scharfen Haken kräftig nach oben zieht, der Operateur mit scharfen queren Schnitten die Fascie durchschneidet. Die Schneide des Messers soll dabei nicht schräg nach oben, sondern senkrecht zur Oberfläche nach dem Muskel hin gerichtet sein, auch soll die Fascie möglichst in ganzer Ausdehnung am Lappen bleiben; andernfalls gefährdet man durch Durchtrennung von Gefäßen dessen Lebensfähigkeit. An der Vorderfläche der Tibia dringt der erste Schnitt gleich bis auf den Knochen und schiebt man das Periost beim Zurückpräpariren der Manschette mit dem Elevatorium in die Höhe, indem man es an der Crista tibiae anter. und post. scharf mit dem Messer vom Knochen ablöst. Kurz vor der Basis der Manschette durchschneidet man nun die Musculatur mit ein oder zwei kräftigen Zügen bis auf den Knochen, durchtrennt die Zwischenknochenmusculatur mit einem schmalen, zweischneidigen Messer (Catline) gleichfalls scharf bis zum Knochen und durchsägt diesen jetzt, während ein Assistent die Musculatur mit Haken oder einer durch den Zwischenknochenraum geführten Gazecompressen stark nach oben zieht. Tibia und Fibula werden gleichzeitig angesägt; fehlerhaft ist es jedenfalls, die Tibia vor der Fibula ganz zu durchsägen. An der Crista und vorderen Fläche der Tibia streift man mit Resectionsmesser und Elevatorium das Periost etwa  $\frac{1}{2}$ — $\frac{3}{4}$  cm von der scharfen Kante des Sägestumpfes zurück und stumpft diese Kante resp. Ecke mit einer Knochenscheere oder der Säge ab.

Zu unterbinden sind die Art. tibialis antica auf dem Ligamentum interossum, die Art. tibialis postica auf der tiefen Wadenmusculatur und — im Bereich der unteren zwei Drittel — die Art. peronea an der Rückfläche der Fibula resp. des Musc. flexor hallucis longus, die begleitenden



Venen, eine Anzahl kleiner Arterienzweige in dem intermusculären Bindegewebe und grössere subcutane Venen.

Bei der Amputation mit Lappenschnitt schneidet man den Lappen von der Seite, wo man die beste Hautbedeckung gewinnen kann; man richtet sich dabei ganz nach den individuellen Verhältnissen und bildet bald zwei gleich grosse, häufiger einen grossen und einen kleinen Lappen. Die Basis des grossen Lappens soll mehr als der Hälfte des Umfanges des Unterschenkels an der Stelle der Absetzung entsprechen. Man bildet die Lappen aus Haut und Fascie; vorn nimmt man auch noch das von der Vorderfläche der Tibia abzulösende Periost mit hinein. Hingegen ist man von der früher beliebten Bildung von Hautmuskellappen abgekommen; man hat sich überzeugt, dass die Einbeziehung des Muskels in den Lappen von sehr zweifelhaftem Werthe ist, indem die Musculatur doch sehr rasch der völligen Atrophie verfällt. Die Gefahr, dass die Haut bei Bildung eines vorderen Lappens von der scharfen Ecke der Crista ant. tibiae durchstossen würde, ist bei aseptischem Wundverlauf und richtiger Anlegung des Verbandes nicht sehr gross; durch Abstumpfung der Kante in der beim Cirkelschnitt erwähnten Weise verringert man sie noch. Durch Bildung seitlicher Lappen, bei der der Schnitt an der Crista tibiae beginnt, suchte man sie ganz zu umgehen. Nach Zurückpräpariren der Lappen wird die Operation wie beim Cirkelschnitt zu Ende geführt.

Am sichersten wird die Hautangränzung durch das von Bruns als „subperiostale“ Amputation des Unterschenkels angegebene Verfahren verhütet.

Man macht einen einseitigen Cirkelschnitt bis auf die Knochen und von diesem aus zwei seitliche 4 cm lange Längsschnitte direct auf die hintere Kante der Tibia und auf die Fibula. Von diesen drei Schnitten aus werden die Unterschenkelknochen in derselben Länge subperiostal ausgehület und dann abgesägt. Auf diese Weise bleiben in dem vorderen und hinteren Lappen alle Weichtheile erhalten und in normalem Zusammenhang unter einander. Das Verfahren hat sich bei 80 Unterschenkelamputationen vortrefflich bewährt (Hahn).

Musste man die Operation wegen phlegmonöser Processe vornehmen und ist man nicht ganz sicher, dass der Amputationsschnitt durch rein aseptisches Gewebe fällt, oder handelt es sich um einen Schwerverletzten, bei welchem möglichste Beschleunigung der Operation geboten ist, so ist dringend zu rathen, die Wunde nicht sogleich zu nähen, sondern nach Stillung der Blutung mit steriler oder Jodoformgaze zu tamponiren, die Hautlappen oder Hautmanschette über die Tampons zurückzustreifen, einen leicht comprimirenden aseptischen Verband anzulegen und die Wunde erst secundär durch die Naht zu schliessen.

Die nach den geschilderten Methoden gewonnenen Amputationsstümpfe vertragen eine directe Belastung des Stumpfendes nicht. Sie müssen vielmehr in hülsenförmige Prothesen gesteckt werden, welche an den Condylen der Tibia und des Femur, eventuell an der Tuberositas ischii ihre Stütze finden. Um den Stumpf selbst tragfähig zu machen, ersann Bier — nach dem Vorgange Sabanejeff's bei Amputatio femoris supracondylica und Pirogoff's bei der Amputation

des Fusses — vor einigen Jahren eine osteoplastische Methode der Amputation des Unterschenkels, die heute bereits von mehreren Chirurgen mit bestem Erfolge benützt wird. Ich schildere sein Vorgehen mit seinen eigenen Worten (Centr. f. Chir. 1893):

1. Verfahren bei langen Stümpfen: Nach gemachter Amputation wird etwas oberhalb der Amputationsstelle zunächst ein Keil  $abcd$  (Fig. 193 A) in den Weichtheilen der Vorderseite des Unterschenkels ausgeschnitten. In der Ebene dieses Schnittes werden auch die Weichtheile des Interosseums durchtrennt. Der Anfangspunkt des Keilausschnittes,  $a$ , liegt  $1\frac{1}{2}$  Finger breit oberhalb des Knochenamputationsstumpfes, nicht höher, weil sonst die „Füsse“ der Stümpfe zu lang werden. Die Spitze des Keiles ist abgestumpft, dargestellt durch die Linie  $cb$ . Diese verläuft auf der Innenseite genau auf der inneren hinteren Kante der Tibia, auf der Aussen Seite auf der hinteren Kante der Fibula.  $cb$  soll etwa die Länge einer Daumenbreite haben. Alle Schnitte dringen bis auf den Knochen. Nach Ausführung der Weichtheilschnitte werden Tibia und Fibula zuerst in der Ebene  $ab$ , dann in der Ebene  $cd$  durchsägt, und der aus Knochen, Muskeln und Haut bestehende Keil  $abcd$  wird entfernt. Die Art. tibialis antica wird dabei doppelt

Fig. 193.



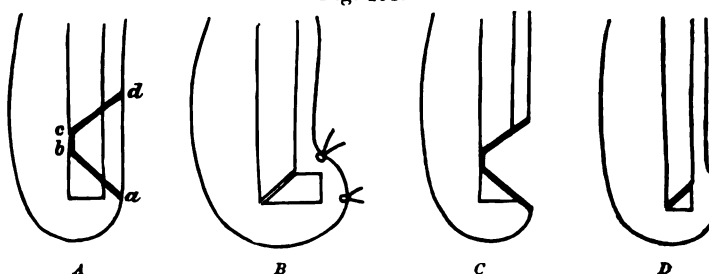

durchschnitten und unterbunden, die postica erhalten. Auch die Periostbrücke  $cb$  lässt sich bei vorsichtigem Sägen erhalten. Die Umstellung des losen Stückes und die Form des Stumpfes geht aus Fig. 193 B hervor.

2. Verfahren bei kürzeren Stümpfen: Um hier die Verkürzung nicht so gross werden zu lassen, wird der Keilausschnitt hart am Knochenamputationsende ausgeführt, dann der Stumpf in der Weise gebildet, wie es Fig. 193 C und D zeigen. Die Verkürzung ist hier sehr gering, die Tragfähigkeit des Stumpfes trotzdem ebenso gut.

Das erstere Verfahren kann man bei nicht complicirten Fällen in einer Sitzung mit der Amputation ausführen. Das letztere — und auch das erstere in complicirten Fällen — wird immer secundär nach Heilung der Amputationswunde ausgeführt.“

In der Königsberger Klinik ist die Bier'sche Methode mit gewissen Modificationen in den letzten 2 Jahren zum Normalverfahren für Unterschenkelamputation gemacht worden. v. Eiselsberg umschneidet einen vorderen inneren Hautlappen, dessen Basis die Hälfte des Unterschenkels umfasst, dessen Länge dem Durchmesser des Unterschenkels an der Stelle der beabsichtigten Absetzung entspricht; die Mitte des Lappens fällt gerade auf die Innenfläche der Tibia. Der Lappen wird unter Schonung des Periostes zurückpräparirt, dann das Periost an der seiner Spitze entsprechenden Stelle quer und 2–3 mm von den Kanten der Tibia entfernt längs bis zu seiner Basis eingeschnitten; im Bereich des so an

nittenen viereckigen Periostlappens wird eine 2—4 mm dicke Lamelle der Vorderfläche der Tibia im Zusammenhang mit dem Periost mit der Säge abgelöst, darauf die Amputation etwa 1½—2 cm höher oben vorgenommen und der gewonnene Periostknochenlappen über die Sägefläche der Tibia gedeckt.

#### Literatur.

Bruns, Subperiostale Amput. des Unterschenkels. Beitr. z. klin. Chir., Bd. 10. — Mör, Ueber plastische Bildung tragfähiger Stümpfe nach Unterschenkelamputationen. Verh. d. deutschen Gesellschaft Chir. 1893. — Pnengo, Zur Technik und Casuistik der osteoplastischen Unterschenkelamputation.utsche med. Wochenschr. 1899, Nr. 22 u. 23.

### Capitel 3.

#### Unterbindung der Unterschenkelarterien.

Wir sind heute gewohnt, die Unterbindung der Gefässe, wenn irgend möglich, in der Wunde selbst resp. an der Stelle der Verletzung der Krankheit vorzunehmen. Nur ausnahmsweise kommen wir daher die Lage, die Ligatur der Hauptgefässstämme am Orte der Wahl, wie sie stets noch an der Leiche geübt wird, ausführen zu müssen.

Die Art. tibialis antica findet man dem Zwischenknochenbando fliegend, entsprechend einer Linie von dem nach vorn vorragenden Vorderrand des Condylus externus tibiae (= Mitte zwischen Spina tibiae und Capitulum fibulae) zur Mitte zwischen den beiden Malleolen und von da zum ersten Interstitium metatarsi (Kocher), im unteren Drittel zwischen der Sehne des Musc. tibialis anticus und der Sehne des Extensor hallucis longus, höher oben zwischen Musc. tibialis anticus und Musc. extensor digitorum communis. In der Mitte und im oberen Drittel muss der Querschnitt ziemlich gross gemacht und die derbe Muskelfascie oberhalb der Ligaturstelle quer eingekerbt werden. Nach Blosslegung des Arterienastes schon durch die Haut sicht- und fühlbaren Aussenrandes des Tibialis anticus — in der Mitte des Unterschenkels 3 cm nach aussen von der Tibiakante — und Spaltung der Fascie dringt man am besten stumpf mit dem Messerstiel zwischen den Muskelbäuchen bis auf das Zwischenknochenband und in die Tiefe vor, isolirt die Arterie namentlich auch von dem nach aussen von ihr liegenden Nervus peroneus profundus.

Die Art. tibialis postica trifft man unten genau in der Mitte zwischen innerem Fussknöchel und Achillessehne, zwischen der Sehne des Flexor digitorum (nach vorn) und der Sehne des Flexor hallucis (nach hinten) in einer mit dem Nerven gemeinschaftlichen Scheide. In der Mitte und im oberen Drittel liegt das Gefäss in der tiefen Wadenmuskulatur zwischen Musc. soleus und Musc. tibialis posticus, 3 cm vom Tibiakante entfernt; nach aussen von ihm läuft der N. tibialis posticus. Man muss also, um das Gefäss mit einem 1 cm vom inneren Tibiarande entfernten ausgiebigen Längsschnitte blosszulegen, den Gastrocnemius mit seinen Ästen zur Seite ziehen lassen, hingegen den Musc. soleus und die tiefe dicke Fascie durchtrennen.



### III. Abschnitt.

## Verletzungen und Erkrankungen des Fussgelenks und Fusses.

Von Professor Dr. D. Nasse

und

Dr. M. Borchardt, Berlin.

### Anatomisch-physiologische Vorbemerkungen.

Die Bewegungen des Fusses gegen den Unterschenkel gehen hauptsächlich in zwei Gelenken vor sich, zwischen welchen als verbindendes Mittelglied fast ausschliesslich der Talus dient. Dieser bildet mit dem Unterschenkel das Talocruralgelenk (Knöchelgelenk oder Sprunggelenk) und steht andererseits mit dem übrigen, als Ganzes betrachteten Fusse durch einen Gelenkcomplex in Verbindung, den man als Talotarsalgelenk bezeichnet.

Das Talocruralgelenk, welches von der Talusrolle und den Gelenkflächen der Tibia und Fibula gebildet wird, gestattet Bewegungen um eine quere Achse, welche in der Höhe der äusseren Knöchelspitze durch die Talusrolle geht. Die Bewegungen sind also: Senkung der Fussspitze oder Plantarflexion und Hebung der Fussspitze oder Dorsalflexion. Die Talusrolle entspricht etwa einem Viertheile einer cylindrischen Rolle, ist in der Mitte etwas sattelförmig vertieft und articulirt mit der von vorn nach hinten leicht concaven mit einer sagittalen Erhebung versehenen Gelenkfläche der Tibia. Ein seitliches Abgleiten der Gelenkflächen von einander wird durch die Malleolen verhindert, welche durch ihre dem Gelenke zugekehrten Knorpelflächen mit den überknorpelten Seitenflächen des Talus articuliren und die Talusrolle gabelförmig umfassen. Der äussere Knöchel reicht weiter nach abwärts als der innere. Von letzterem zieht eine starke dreieckige Bandmasse (Lig. deltoideum) vor- und abwärts divergirend zu den Fusswurzelknochen. Sie setzt sich mit einer kurzen starken Portion an die mediale Seitenfläche des Talus an (Lig. talo-tibiale postic.), dehnt sich nach abwärts zum Sustentaculum tali und vorwärts zum Naviculare aus und schliesst sich ununterbrochen an das zwischen den letzteren ausgespannte Lig. calcaneo-naviculare an. Vom äusseren Malleolus ziehen drei getrennte Bänder zum Talus und Calcaneus, das Lig. talo-fibulare anticum vom vorderen Rande des Knöchels nach vorwärts zur lateralen Fläche des Collum tali, das Lig. calcaneo-fibulare von der Spitze des Knöchels abwärts zur Aussenfläche des Calcaneus und das Lig. talo-fibulare posticum vom hinteren Rande des Knöchels rückwärts zum lateralen Höcker des Proc. posterior tali. Die Ansatzpunkte dieser Bänder befinden sich alle nahe der Querachse des Gelenkes und gestatten daher eine Bewegung um diese.



Die Kapsel des Gelenkes inserirt sich vorne an der Tibia und der Fibula ziemlich genau entsprechend der Knorpelgrenze und reicht zwischen Tibia und Fibula noch eine Strecke hinauf. Dagegen schliesst die Kapsel vorne am Talus noch einen nicht überknorpelten Knochenstreifen vom Collum in das Gelenk ein. Sie ist auf der Vorderfläche des Gelenkes zum Theil von den Extensorensehnen, zwischen welche sie Taschen und Falten hineinschickt, bedeckt. Zu beiden Seiten der Sehnen aber liegt sie der Haut sehr nahe. Hier werden daher auch zuerst Schwellungen des Gelenkes sichtbar. Hinten und zu beiden Seiten setzt sich die Kapsel hart am Rande der Gelenkknorpel an. Unterhalb des äusseren Knöchels liegt die Grenze der Synovialis sehr nahe dem Gelenke zwischen Talus und Calcaneus. Nach rückwärts liegt zwischen dem hinteren Theile der Kapsel, an welchen sich der *M. plantaris longus* als Kapselspanner inserirt, und der Achillessehne reichliches Fettgewebe.

Die seitlichen Gelenkflächen des Taluskörpers stehen nicht ganz parallel zu einander, sondern convergiren etwas von vorn nach hinten. Die Talusrolle ist daher vorne etwas breiter als hinten, und die Malleolen müssen bei einer Dorsalflexion ein wenig aus einander rücken, bei einer Plantarflexion dagegen sich einander nähern. Dies ist dadurch möglich, dass Tibia und Fibula durch die Ligamenta malleoli lat. anticum und osticum (Lig. tibio-fibularia) elastisch mit einander verbunden sind.

Die Bewegungsexursion im Talocruralgelenk beträgt ca. 78° (Gebr. Weber). Etwa die Hälfte dieser Bewegung kommt von der rechtwinkligen Mittelstellung des Gelenkes aus auf die Dorsalflexion, die andere Hälfte auf die Plantarflexion. Die Bewegungshemmungen sind zum Theil durch die bi- und polyarthrodiale Anordnung der Muskeln bedingt. Daher kann B. bei Flexion des Kniegelenks eine viel weiter gehende Dorsalflexion ausgeführt werden als bei Streckung desselben. Weiterhin hemmen die Verstärkungsbänder, indem sich bei Dorsalflexion die hinteren, bei Plantarflexion die vorderen Ligamente anspannen. Schliesslich aber erfolgt die Hemmung durch Knochenwiderstände, indem bei der Dorsalflexion der vordere, bei der Plantarflexion der hintere Rand der Tibia an vorspringende Partien des Talus anstossen.

Das sogenannte Talotarsalgelenk ist eine Combination mehrerer Gelenke. Zu diesen gehören zunächst die Gelenkverbindungen zwischen Talus und Naviculare und Talus und Calcaneus, ferner aber auch das Gelenk zwischen Calcaneus und Cuboides, da bei jeder Bewegung in jenen beiden Gelenken auch zwischen diesen stets eine Verschiebung stattfinden muss. Die Bewegungen im Talotarsalgelenke bestehen in einer Einwärtskehrung der Fussspitze — Adduction — und einer Auswärtskehrung — Abduction. Bei der Abduction wird zugleich der äussere Fussrand gehoben und der innere gesenkt, bei der Adduction der innere Fussrand gehoben und der äussere gesenkt. Man bezeichnet diese Rotation um die Längsachse des Fusses nach Analogie der rotatorischen Bewegungen der Hand als Pro- und Supination, und da die einander entsprechenden Bewegungen, Abduction und Pronation einerseits und Adduction und Supination andererseits nur gleichzeitig mit einander ausgeführt werden können, spricht man oft auch kurzweg von Pro- und Supination des Fusses.

Die Hauptbewegung des Talotarsalgelenks geschieht zwischen Talus und Naviculare, oder vielmehr, da das Gelenk zwischen Calcaneus und Cuboideum die Bewegung mitmachen muss, in der sogenannten Chopart'schen Gelenklinie. Die Gelenkfläche des Taluskopfes ist keine Kugelfläche, sondern sie ist in der Richtung von der Seite nach der Mitte und zugleich etwas abwärts stärker convex als von oben nach unten. Die Pfanne des Naviculare gleitet auf ihr um eine Achse, die von hinten unten am Fersenbeinhöcker nach vorn oben zum Taluskopf gerichtet ist und etwa um 45°

gegen die Längsachse des rechtwinklig gestellten Fusses geneigt ist. Da diese Achse aber zugleich auch mit ihrem vorderen Ende etwas medianwärts gekehrt ist, so muss bei jeder Adduction oder Abduction eine geringe Senkung oder Hebung der Fusspitze hinzukommen. Allerdings ist der Ausschlag dieser Bewegung sehr gering. Die Gelenkfläche des Calcaneus für das Cuboideum ist in der Richtung von der Seite nach der Mitte ebenso wie der Taluskopf gekrümmt, aber von oben nach unten nicht convex, sondern concav. Die Bewegung im Calcaneocuboidgelenk ist geringer als im Talonaviculargelenk, da ein Theil der Excursion des Cuboideum durch die Bewegung des Calcaneus gegen den Talus, die ebenfalls um die oben erwähnte schräge Achse geschieht, hervorgerufen wird.

Die Gelenkfläche des Calcaneus, auf welcher der Taluskörper ruht, ist schwach gekrümmt und entspricht etwa einem Stücke eines flachen Kegels. Die Achse, um welche sich auf dieser Fläche der Talus gegen den Calcaneus oder besser gesagt, der Calcaneus gegen den Talus bewegt, fällt mit der erwähnten schrägen Achse des Talonaviculargelenkes zusammen. Bei jeder Adduction dreht sich das vordere Ende des Calcaneus nach ein- und abwärts und rückt mehr unter den Kopf des Talus, während die Aussenseite des Calcaneus sich abwärts, die Innenseite aufwärts bewegt. Diese Drehung überträgt sich auf das Cuboideum. Während also das Naviculare, da es der gemeinsamen Achse der ganzen Gelenkverbindung am nächsten liegt, sich in kurzem Bogen stark um dieselbe dreht, bewegt sich das Cuboideum theils mit dem vorderen Ende des Calcaneus, theils vor ihm vorbei im weiten Bogen um die Achse herum, und zwar bei der Adduction einwärts unter den Taluskopf, bei der Abduction seitwärts unter ihm weg. Bei jeder Adduction wird also der äussere Fussrand gesenkt und mehr unter den inneren geschoben.

Die Bewegungsexcursion im Talotarsalgelenk ist individuell verschieden. Man schätzt sie auf höchstens 42°. Die Hemmung der Bewegung geschieht direct nur in dem Gelenk zwischen Talus und Calcaneus, indem bei forcirter Abduction der Processus anterior calcanei gegen die Vorderfläche des freien lateralen Randes vom Taluskörper vor dem Malleolus externus, bei forcirter Adduction dagegen das hintere Ende des Sustentaculum des Calcaneus gegen den Innenrand des Taluskörpers anstösst. Die Hemmung überträgt sich durch den starken Bandapparat auf die beiden übrigen Gelenke, welche keine absoluten Knochenhemmungen haben.

Von den Bändern haben wir schon erwähnt, dass das Lig. deltoideum bis zum Sustentaculum tali und naviculare ausstrahlt und sich mit dem Lig. calcaneo-naviculare verbindet. Es entsteht so eine geschlossene Bandkappe — auch Lig. tibio-calcaneo-naviculare benannt — welche den Taluskopf auch unten umgibt und einem übermässigen Ausweichen des Fusses nach der Seite zur Abduction, wodurch die Knöchelgegend hinter ihm gegen den Boden hinabsinken würde (wie beim Plattfuss), einen ähnlichen Widerstand bietet. Dazu kommen noch zwischen Talus und Calcaneus das Lig. talo-calcaneum post. und anticum, das Lig. talo-calcaneum laterale und mediale und endlich die Bänder im Sinus tarsi. Letztere sind ausserordentlich fest und kurz. Sie halten die beiden Knochen zusammen, ohne die Bewegungen zu hemmen, weil das Centrum derselben im Sinus tarsi liegt. Calcaneus und Cuboides sind durch die Ligamenta calcaneocuboida dorsalia und ein plantare verbunden, und schliesslich bestehen auch noch straffe Bandverbindungen zwischen Calcaneus und Naviculare und Cuboides und Naviculare.

Die Synovialhöhle des grösseren hinteren Gelenkes zwischen Taluskörper und Calcaneus ist durch die Bänder des Sinus tarsi von derjenigen des kleineren vorderen zwischen Sustentaculum und Talushals getrennt. Die letztere communicirt aber mit dem Talonaviculargelenke,

von welchem die Synovialhöhle des Calcaneocuboidgelenkes wiederum getrennt ist.

Die Topographie der Muskeln, Sehnen, der Nerven und Gefässe müssen wir als bekannt voraussetzen. Wir heben nur hervor, dass alle Muskeln, welche vor der queren Achse des Talocruralgelenkes zum Fusse hinabziehen, also Tibialis anticus, Extensor hallucis und Extensor digitorum communis, als Dorsalflexoren, alle, welche hinter der Achse verlaufen, wie Tibialis posticus, Flexor digitorum, Flexor hallucis, Peronei und vor allem Gastrocnemius und Soleus, als Plantarflexoren dienen. Aber alle diese Muskeln wirken auch bei der Drehung um die sagittale schräge Achse. Diejenigen, welche nach innen von der Achse sich festsetzen, sind Adduc-

Fig. 194.



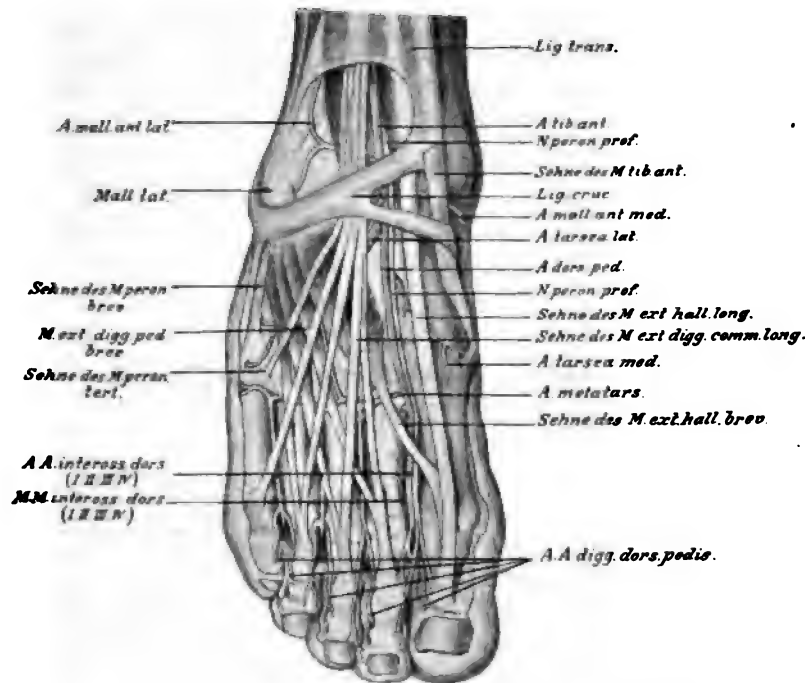

Dorsalseite des Fussgelenkes und des Fusses. (Nach Joessel)

toren und Supinatoren: Tibialis posticus, Flexor hallucis, Flexor digitorum und in geringem Maasse die an der Achillessehne sich ansetzenden Muskeln. Ferner wirkt der Tibialis anticus ausser auf die Dorsalflexion in geringem Maasse auf die Supination, da er ein wenig einwärts von der schrägen Achse am Talusköpfe vorbeizieht. Noch weniger bewirkt der Extensor eine Supination. Die nach aussen von der Achse hinabziehenden sind Abductoren und Pronatoren: am stärksten wirken die Peronei, weniger der Extensor digitorum.

Zweckmässig erscheinen nur noch einige Bemerkungen, die zur Orientirung am Lebenden dienen (Fig. 194). Betrachtet man den Fussrücken bei starker Dorsalflexion des Fusses und der Zehen, so bemerkt man medialwärts von der Mitte des Fussgelenkes einen derben Strang zur grossen Zehe verlaufen, das ist die Sehne des Extensor hallucis longus. Noch weiter nach innen liegt dieser Sehne ein zweiter Strang an, der sich bald unter dem



Fussgelenk von dem ersten abtrennt, und divergirend zum inneren Fussrand zieht, die Sehne des Tibial. anticus. Lateral von der Sehne des Extensor hallucis springt das Sehnenbündel des Ext. digit. commun. vor, das fächerförmig die 2.—5. Zehe versorgt; am meisten lateral von diesem Bündel liegt die Sehne des Peroneus tertius, die etwa zur Mitte des äusseren Fussrandes verläuft. Zwischen der Sehne des Extensor hallucis long. und der ersten Sehne des Extens. dig. commun. long. fühlt man unter dem Fussgelenk die Pulsation der Art. dorsalis pedis. Bei starker Plantarflexion fühlt man zwischen dem Sehnenbündel und den Knöcheln den Talus mit den Seitenkanten seiner Fussgelenkfläche, bei Dorsalflexion verschwindet er wieder. Unterhalb der Malleolen kommt man beiderseits auf festen knöchernen Widerstand, der dem Calcaneus angehört, dessen Sustentaculum man deutlich, als querverlaufenden Vorsprung, unter dem Malleolus internus tasten kann. Am inneren Fussrand fühlt man etwa daumenbreit vor dem vorderen Rand des Malleolus dicht unter der Haut einen Knochenvorsprung, die Tuberositas ossis navicularis; nach hinten vom Naviculare liegt mehr in der Tiefe der Taluskopf. Etwa 3 cm nach vorn vom Naviculare ist wieder ein kleiner Vorsprung zu constatiren, die Basis des Metatarsus I. Das Cuneiforme I ist zwischen beiden nur undeutlich zu fühlen. Am äusseren Fussrande liegen nach vorn vom Calcaneus zunächst nur Weichtheile, bis man etwa in der Mitte des äusseren Fussrandes auf einen Vorsprung stösst, die Basis des V. Metatarsus. Die Basis des Metatarsus I und V gibt die Lage des Lisfranc'schen Gelenkes an; dicht hinter der Tuberositas ossis navicularis liegt die Chopart'sche Gelenklinie.

### A. Angeborene Missbildungen des Fusses.

(Ausgenommen die angeborenen Contracturen.)

Unter den congenitalen Missbildungen kommen zunächst solche vor, bei welchen die fötale Ausbildung die Norm überschreitet, sei es in dem Maass oder in der Zahl der Theile. Ist bei dem angeborenen Uebermaass (congenitale Hypertrophie, Riesenwuchs) mehr oder weniger gleichmässig der ganze Körper betheiligt, so hat der Riesenwuchs der Beine keine chirurgische Bedeutung; ist eine ganze Körperhälfte betheiligt (einseitiger Riesenwuchs), so kann die Asymmetrie von Belang sein, jedoch sind die Fälle sehr selten. Wichtiger dagegen sind die Hypertrophien, welche nur die Unterextremitäten umfassen, und zwar meist nur eine. Sie sind häufiger auf einzelne Abschnitte, und zwar in der Regel die peripheren, beschränkt, als über die ganze Extremität ausgedehnt. Im Allgemeinen scheinen sie an der unteren Extremität seltener zu sein als an der oberen.

Die Hypertrophie betrifft entweder alle Gewebe gleichmässig — wahrer Riesenwuchs — oder die Vergrösserung der Extremität wird durch die mässige Entwicklung eines Gewebes bedingt, sogenannter falscher Riesenwuchs. Wahrer Riesenwuchs des ganzen Beines ist sehr selten. Etwas häufiger sind partielle Hypertrophien, die durchweg auf die peripheren Gliedmassen beschränkt sind (Fig. 195).

Sehr viel zahlreicher sind die Fälle falschen Riesenwuchses. Alleinige oder überwiegende Vergrösserung des Skelets kommt angeboren so gut wie gar nicht vor. In der Regel sind vorwiegend die Weichtheile bald diffus, bald circumscripht hypertrophisch. Daneben

können die Knochen vergrößert, normal oder sogar atrophisch sein. In letzterem Falle, d. h. wenn die Riesenbildung des Skeletes fehlt, zählen die Erkrankungen schon zum Theil zu den congenitalen Elephantiasisformen oder wenn die Weichtheilhypertrophie circumscrip ist, zu den congenitalen Geschwülsten. Am häufigsten ist die Hypertrophie des Fettgewebes. Diese kann sich gleichmässig über das ganze Glied erstrecken (Fig. 196), oder sie tritt nur an einzelnen Stellen, und zwar mit Vorliebe an den Zehen und dem Vorderfuss auf, die dann die Gestalt von unförmigen Klumpen annehmen (Fig. 197).

Combinationen des Riesenwuchses mit anderen Missbildungen der hypertrophischen Theile sind keineswegs selten. Besonders sind Syndaktylien relativ häufig.

Bei allen Arten des Riesenwuchses sind verhältnissmässig häufig Abnormitäten am Gefässsystem des Gliedes beschrieben, einerseits angeborene, wie Naevi vasculosi, Teleangiectasien, andererseits, später entstandene, wie Phlebektasien.

Von grossem Interesse sind die Störungen, welche an den Nerven der hypertrophischen Extremitäten beobachtet worden sind. Fischer will die Sensibilität an den hypertrophen Theilen fast durchgehends herabgesetzt gefunden haben, Wagner beobachtete ein schmerzloses Mal perforant. Sehr häufig kehrt die Angabe wieder, dass die hypertrophischen Theile stärker schwitzten, und dass sie empfindlicher wären gegen die Einwirkung der Kälte. Alle diese Störungen können gewiss secundärer Natur sein und auf eine Circulationsstörung oder Neuritis u. dgl. zurückgeführt werden, aber sie verdienen doch eine weitere Berücksichtigung. Der Vergleich mit den Fällen von Akromegalie, bei welchen Anomalien des Nervensystemes nachgewiesen wurden, liegt nahe. Ferner wurden bei allen Fällen von Riesenwuchs abnorme Pigmentirungen erwähnt, welche den bei multiplen Neurofibromen vorkommenden ganz ähnlich waren. Bekanntlich sind solche multiplen Naevi nicht selten der Ausdruck trophoneurotischer Störungen, und in ähnlicher Weise hat man ja die multiplen Lipome, und vor allem die diffusen Lipomatosen mit Nervenstörungen, deren Art uns allerdings noch dunkel ist, in Zusammenhang gebracht. Anatomische Veränderungen an den Nerven sind jedoch weder bei dem falschen noch bei dem wahren Riesenwuchs beschrieben. Da wo eine Neuritis nodosa erwähnt wird, hat es sich wahrscheinlich um Elephantiasis neuromatodes oder plexiforme Fibroneurome gehandelt.

Handbuch der praktischen Chirurgie. IV. 2.

Fig. 195.



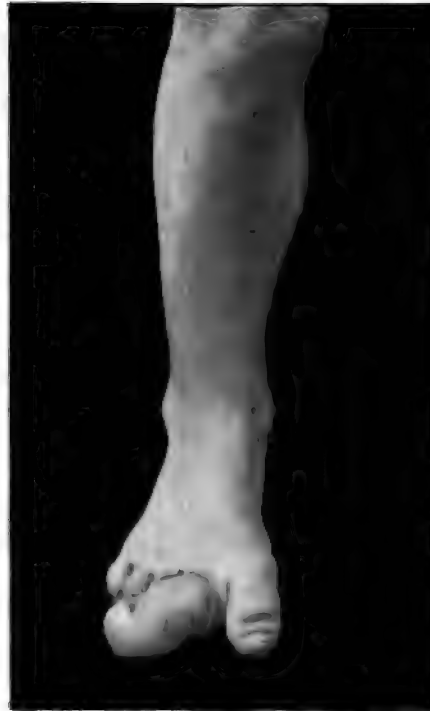

Riesenwuchs der 2. Zehe. 11jähriger Knabe.  
(Aus der Klinik v. Bergmann.)

Die Aetiologie des Riesenwuchses ist uns völlig unbekannt.

Die weitere Entwicklung des Riesenwuchses scheint je nach seiner Art verschieden zu sein. In manchen Fällen wahren Riesenwuchses war das Wachsthum annähernd proportional dem übrigen Körperwachsthum, in anderen Fällen wuchsen die abnormen Theile schneller. Meist blieb die Hypertrophie auf die anfangs ergriffenen Theile beschränkt, nur in seltenen Fällen verbreitete sie sich progressiv allmähig von der Peripherie auf die ganze Extremität.

Bei den Fällen falschen Riesenwuchses ist das Wachsthum der erkrankten Theile in der Regel schneller, als der des übrigen

Fig. 196.



Riesenwuchs der linken unteren Extremität. (Nach Fischer.)

Körpers; bisweilen tritt nach anfänglichem Stillstand ein stärkeres Wachsthum ein.

Ein dauernder Wachsthumstillstand kommt erfahrungsgemäß niemals vor.

Chirurgische Eingriffe werden erst nöthig, wenn die Function der Extremität leidet. Conservative Operationen, wie Resectionen, Excision der Epiphysenknorpel werden nur in seltenen, besonders günstigen Fällen von Nutzen sein. In der Regel kommen grössere Operationen, Amputationen oder Exarticulationen in Betracht. Bei den stationär bleibenden oder proportional dem Körper wachsenden Hypertrophien der Zehen wird man durch diese Operationen das Leiden beseitigen. Ist aber die ganze Extremität abnorm angelegt und handelt es sich um ein schnell progredientes, von der Peripherie zum Centrum fortschreitendes Wachsthum, so wird man auch durch frühzeitiges En-



en der im Beginne veränderten Theile den Process nicht zum Stillstand bringen, wie eine Beobachtung Fischer's an einem schnell zunehmenden Riesenwuchs der oberen Extremität lehrt.

Bei den Fällen falschen Riesenwuchses, die mit Geschwulstbildung in Weichtheilen einhergehen, wird ein Eingriff häufiger nothwendig. Im Beginne kann man eine Exstirpation der hypertrophischen Weichtheile oder der Geschwülste versuchen, jedoch muss man dann, ein dauerndes Resultat zu erreichen, auch alles erkrankte Gewebe entfernen. Ist die Abnormität eine hochgradige, diffuse, oder sind auch Knochen stark betheiligt, so kann wiederum nur die Ablatio des Gliedabschnittes in Frage kommen, und auch hier wird man nur dann ein bleibendes Resultat erzielen können, wenn man über die erkrankten Theile wie sonst bei Geschwulstoperationen hinausgeht. Dass aber auch dann das Leiden nicht immer dauernd beseitigt ist, geht daraus hervor, dass sich gelegentlich noch Lipome an anderen centralen Stellen

Fig. 197.



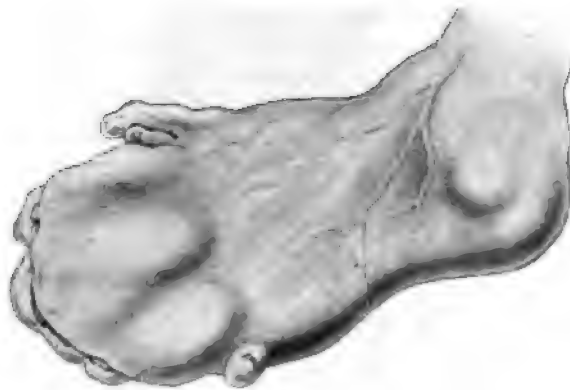

Riesenwuchs am Fuss. Ueberzählige kleine Zehe. (Nach Wittelshöfer.)

in ganz entfernten Körperregionen (Fischer), oder allgemeine Fettigkeit (Billroth bei Wittelshöfer) entwickeln.

Nicht operative Mittel, von denen hauptsächlich die Compression durch einfache oder elastische Einwickelungen versucht ist, haben kaum einen Erfolg aufzuweisen. Selbst bei den teleangiectatischen oder lymphangiectatischen Combinationen wirken sie nur palliativ.

Die angeborene Elephantiasis lässt sich von dem falschen Riesenwuchs nicht scharf trennen; sie ist noch viel seltener als der Riesenwuchs auf den Fuss beschränkt, breitet sich vielmehr gewöhnlich weiter nach aufwärts aus. Ebenso ist die erworbene Elephantiasis am Fusse in der Regel nur Theilerscheinung einer mehr oder weniger die ganze untere Extremität befallenden Erkrankung, so dass wir auf das entsprechenden Capitel dieses Werkes verweisen können.

Ueberzahl einzelner Abschnitte der unteren Extremität ist etwas häufiger als das Uebermaass, wiederum aber anscheinend seltener als die gleiche Abnormität an der oberen Extremität. Am häufigsten ist

die Ueberszahl einzelner Theile an der Peripherie, vor allem den Zehen (Polydaktylie). In Betreff der Anatomie und der verschiedenen Formen und Grade der Polydaktylie können wir wohl auf die Besprechung der Polydaktylien an der oberen Extremität verweisen, da die Missbildung ganz analog derjenigen an den Händen ist. Die Zahl der überzähligen Zehen schwankt ebenso wie diejenige der Finger. 10 Zehen an jedem Fusse ist die grösste bisher beobachtete Zahl, etwas häufiger sind 9—7 Zehen, am häufigsten aber 6 Zehen (Fig. 198 u. 199). Wenn ein oder zwei Zehen überzählig sind, finden wir dieselben fast immer

Fig. 198.



Uebersätzliche Kleinzehe. (Aus der v. Bruns'schen Klinik.)

der Aussen- oder Innenseite, sehr viel seltener in der Mitte des Fusses. Das gleichzeitige Vorkommen überzähliger Zehen mit überzähligen Fingern hat schon Vogt besprochen, ebenso die Erbllichkeit über mehrere Generationen. Von Bedeutung ist, dass, ganz analog den Verhältnissen an der Hand, bei einer überzähligen 1. oder 5. Zehe der Regel nur die Phalangen ausgebildet sind, während der Metatarsus fehlt. Dagegen soll nach Förster bei Verdoppelungen der übrigen Zehen (oder Finger) nicht nur die ganze Zehe, sondern häufig auch der Metatarsus und gelegentlich auch der Fusswurzelknochen doppelt sein.

Combinationen von Polydaktylie und Syndaktylie kommen ebenfalls wie an der Hand vor (Fig. 200).

Ueber die Genese der Polydaktylien ist eine Einigung noch nicht erzielt. Eine Reihe der Autoren (K. Bardeleben) erklärt sie durch Atavismus, indem nicht die pentadaktyle, sondern die heptadaktyle Urform als Ausgangspunkt

Fig. 199.



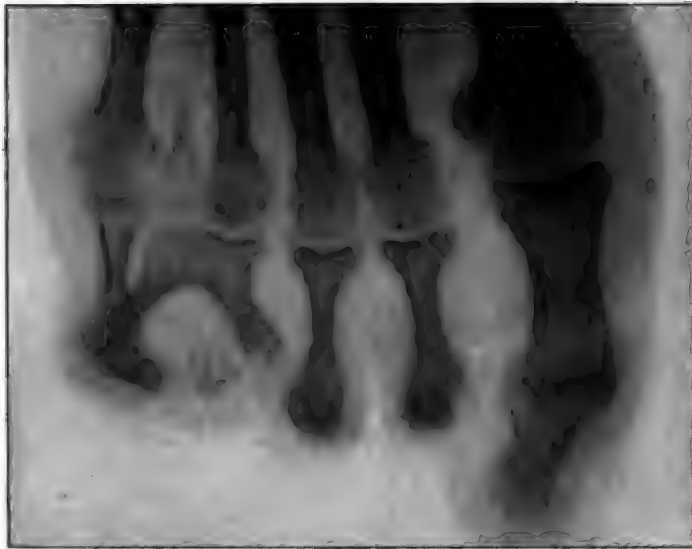

Ueberzählige Zehe. (Aus der v. Bruns'schen Klinik.)

Säugethierfusses annimmt, andere Autoren (Gegenbauer u. A.) bekämpfen diese Theorie und halten die Polydaktylie für eine Missbildung im engeren Sinne, welche sich durch eine Störung in der Keimanlage erkläre. Für eine Anzahl von Fällen

Fig. 200.



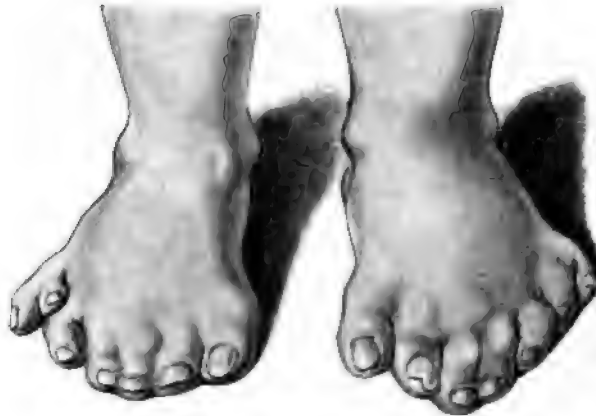

Polydaktylie und Syndaktylie. (Nach Heynold.)

man äussere Ursachen verantwortlich gemacht werden; das beweist eine Beobachtung Ahlfeld's, welcher an der Trennungsstelle eines gespaltenen Daumens noch einen amniotischen Faden fand.

Die Methoden der operativen Entfernung überzähliger Zehen sind den an den Fingern geübten ganz analog. Man wird die überzähligen Zehen nur dann entfernen, wenn sie durch ihre Grösse und abnorme Lage die Function des Fusses stören.

Einen Fall von Makrodaktylie, d. h. Vergrösserung der Zehen durch überzählige Phalangen hat Hallmann beschrieben (Hypertrophischer Hallux mit drei Gliedern).

Den Gegensatz zu den bisher besprochenen bilden diejenigen Missbildungen, bei welchen die Entwicklung unter der Norm bleibt. Es kann sich an den Zehen um eine Verminderung der Phalangenzahl, Brachydaktylie, oder eine Atrophie der Zehen, Mikrodaktylie, handeln. Beides kann zugleich an denselben Gliedern oder auch neben einander vorkommen. Endlich kann ein vollständiger Mangel einiger oder aller Zehen, Ektrodaktylie, bestehen. In letzterem Falle finden wir häufig die Ausdehnung der Defectbildung auch auf die Knochen des Mittelfusses, der Fusswurzel, des Unterschenkels, ja sogar des Oberschenkels. Sehr häufig bestehen neben Defecten abnorme Verwachsungen, Syndaktylien, in seltenen Fällen auch überzählige Glieder, Polydaktylien.

Manche von diesen Defectbildungen sind ganz unregelmässig in der Form und Ausdehnung und sind ganz sicher auf äussere schädigende Einwirkungen, wie Adhäsionen des Amnion, constringirende Eihautstränge, umschnürende Nabelschnur etc. zurückzuführen. Dann findet man gar nicht selten noch deutliche Kennzeichen dieser Entstehungsursachen, z. B. amniotische Stränge, Narben, Schnürfurchen, einen eigenthümlich konischen Stumpf bei Ektrodaktylien durch Spontanamputation. Zugleich bestehen Syndaktylien und Contracturen, wie Pes varus, valgus etc.

Bei anderen Defecten aber finden wir eine gewisse Gesetzmässigkeit, welche sich in der Lage und Ausbreitung der Defecte, der häufigen Symmetrie an beiden Füssen und in dem gleichzeitigen Bestehen analoger Defecte an den Händen zeigt. Am häufigsten scheinen bei Defecten, die nicht über die Fusswurzel hinaufreichen, die mittleren Zehen auszufallen, bald nur eine, bald alle drei. Ist letzteres der Fall, so fehlen sehr häufig auch die mittleren Metatarsi oder sogar die mittleren Tarsalia oder sind nur rudimentär vorhanden. Dann erscheint der Fuss bis in den Tarsus hinein gespalten (Fig. 201 und 202) und gleicht ganz dem Bilde, das man an der Hand mit einer Hummerscheere verglichen hat. Diese Missbildungen kommen auch vererbt vor. Etwas seltener fehlen allein die randständigen Zehen, dagegen sind Defecte derselben zugleich mit Defecten der Unterschenkelknochen sehr häufig.

Die Betheiligung der Fusswurzelknochen an den Defecten ist noch nicht genügend klar gelegt, jedoch kommen bei Mangel der mittleren Zehen Defecte der Tarsalia oder unvollkommene Trennungen, z. B. Verschmelzung zweier Keilbeine etc. vor.

Viele dieser Deformitäten, bei denen unzweifelhaft eine gewisse Gesetzmässigkeit besteht, mögen wohl durch äussere schädigende Einwirkungen zu erklären sein. Die Symmetrie der Defecte schliesst diese Entstehung nicht unbedingt aus, da ja äussere Schädigungen auch symmetrische Theile des Körpers treffen und



dieselben in ihrer Entwicklung hemmen können (z. B. enges Amnion, Uterusdruck bei Mangel an Fruchtwasser etc.). Dagegen ist es kaum möglich, Defecte mit ausgesprochener Vererbung auf zufällige äussere Ursachen zurückzuführen. Hier liegt es näher, die letzte Ursache der Defecte in der Keimanlage zu suchen. Goldmann stellt nach Wiedersheim die Entwicklung des Fusses so dar, dass zu einer gewissen Zeit der Tarsus aus drei parallelen, in mehrere Theilstücke (Fusswurzelknochen) zerfallenden Gewebsstrahlen besteht, von denen der tibiale und mediale sich in die ersten beiden Zehen fortsetzen. Aus dem fibularen Strahle, der secundär von der Fibula sich ableitet, bilden sich Seitenzweige für die 4. und 5. Zehe, ferner die Basalelemente der 3.; seine Fortsetzung ist die 3. Zehe. Die beiden ersten Strahlen könnte man als Hauptstrahlen bezeichnen. Von ihnen verläuft der erste durch die Tibia zum Hallux, der zweite durch die Fibula zur 2. Zehe, während die übrigen Zehen als laterale Nebensprossen des zweiten Hauptstrahles aufzufassen wären, mit der Einschränkung, dass die 4. und 5. Zehe Zweigsprossen

Fig. 201.



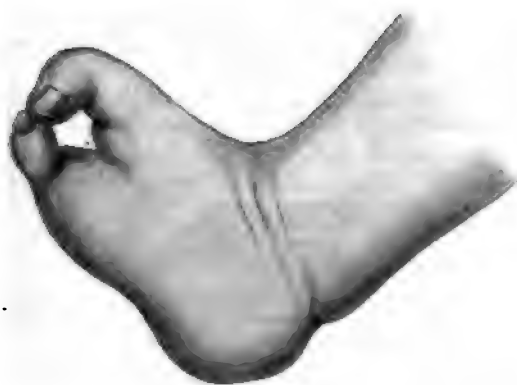

Fig. 202.



Ektrodaktylie mit Spaltung der Fusswurzel. (Nach Pott.)

des in die 3. Zehe gelangenden Nebenstrahles wären. Diese Theorie würde erklären, warum Defecte der Tibia gern mit Fehlen des Hallux verbunden sind, und weshalb bei Fibuladefecten die 4 äusseren Zehen ganz oder theilweise fehlen; aber es bleibt unklar, warum gerade die 5. Zehe, der letzte Zweigspross des ulnaren Strahles, so constant ist, dass sie allein mit dem Hallux beim Fehlen aller übrigen Sprossen des ulnaren Strahles, oder dass sie ganz allein übrig bleibt, während alle übrigen Zehen fehlen. Goldmann sucht zwar das Fehlen der mittleren Zehen durch äussere Umstände, durch Uterusdruck, dem die mittleren Theile am meisten ausgesetzt sein sollen, zu erklären; aber abgesehen davon, dass das mechanisch schwer verständlich ist, so lässt sich gegen Goldmann's Auffassung auch noch einwenden, dass diese Defecte häufig symmetrisch an Händen und Füssen auftreten, und dass sie erblich sind.

Die Defectbildungen sind im Allgemeinen selten Gegenstand chirurgischer Behandlung; nur die Begleiterscheinungen, Contracturen, Syndaktylien, Polydaktylien könnten gelegentlich eine operative Behandlung erfordern.

In Betreff der Syndaktylien der Zehen können wir uns kurz fassen. Sie sind sowohl in der Intensität wie in der Extensität ganz

analog den an den Fingern vorkommenden. Die mittleren und dann die äusseren Zehen sind ebenso wie die entsprechenden Finger am häufigsten verwachsen. Dagegen scheint, nach den in der Literatur erwähnten Fällen, die Verbindung des Hallux mit den übrigen Zehen relativ weniger selten zu sein als diejenige des Daumens mit Zeigefinger. Die Combinationen mit anderen Missbildungen wurden schon mehrfach erwähnt.

Die Syndaktylien beruhen auf einer ausgebliebenen Trennung der Glieder. Diese kann ebenso wie die bisher erwähnten überzähligen oder mangelhaften Bildungen durch äussere Ursachen bedingt sein. Aber für eine grosse Zahl der Fälle müssen wir wieder auf innere in der fötalen Anlage liegende Ursachen recurriren, denn auch hier spielt die Symmetrie und die Erbllichkeit eine grosse Rolle.

Die operative Behandlung ist ganz gleich der an der Hand geübten, wie sie Vogt beschrieben. Nur wird man heute oft die Hauttransplantationen zur Deckung eventueller Defecte anwenden. Eine Operation ist jedoch nur ganz ausnahmsweise indicirt, da der Fuss auch bei Verwachsung mehrerer oder sogar aller Zehen functionsfähig ist, wenn nicht noch andere Formfehler bestehen.

Defecte und Verschmelzungen der Fusswurzelknochen kommen auch ohne die entsprechenden Verbildungen der Zehen oder Defecte der Unterschenkelknochen vor. Von chirurgischem Interesse sind nur diejenigen, welche Contracturen und fehlerhafte Stellungen des Fusses zur Folge haben.

#### Literatur.

- Klausner**, Ueber Missbildungen der menschlichen Gliedmassen. Wiesbaden 1900. — **Vogt**, Krankheiten der oberen Extremitäten. Deutsche Chir. Lief. 64. — **Nasse**, Chirurgische Erkrankungen der unteren Extremitäten. Deutsche Chir. Lief. 66. — **Ahlfeld**, Die Missbildungen des Menschen. Leipzig 1880—82. — **Annandale**, The malformations, diseases etc. of the fingers and toes. Edinburgh 1865. — **Förster**, Missbildungen des Menschen. Jena 1856. — **Geoffroy**, St. Hilaire, Hist. générale et particulière des anomalies de l'organisme. Paris 1832—37. — **Fischer**, Deutsche Zeitschr. f. Chir. Bd. 12. — **Manasse**, Berl. med. Ges. 26, III, 1890. — **Esmarch** und **Kulenhampft**, Die elephant. Formen. Hamburg 1885. — **Polydaktylie**: **Heynold**, Arch. f. pathol. Anat. Bd. 72. — **K. Bardeleben**, Sitzungsber. d. Jenaischen Ges. f. Med. u. Naturw. 1885. — **Anat. Anzeiger** V, 1890. — **Wiedersheim**, Lehrb. d. vergl. Anat. 1886. — **Gegenbaur**, Morphol. Jahrb. XIV. — **Kümmel**, Bibliotheca med. Heft 3. Kassel 1895. — **Defectbildungen**: **v. Mosengeil**, Arch. f. klin. Chir. XII. — **Goldmann**, Beitr. z. klin. Chir. VII. — **Syndaktylie**: **Ebstein**, Virch. Arch. Bd. 143, S. 413. — **Ramsay Smith**, Brit. med. Journ. 7, VI, 1894. — **Holl**, Arch. f. klin. Chir. Bd. 25. — **Zuckerhandl**, Wien. med. Jahrb. 1880. — **Chopert**, Progrès méd. Paris 1886, Nr. 42. — **Gruber**, Beobachtungen aus der menschlichen und vergleichenden Anatomie. Berlin 1879.

### B. Verletzungen des Fussgelenkes und Fusses.

#### I. Verletzungen im Bereiche des Fussgelenkes und der Fusswurzel.

##### Capitel I.

#### Distorsionen des Fussgelenkes.

Die mannigfaltigen Gewalteinwirkungen, welche wir als Ursache der Fracturen und Luxationen kennen lernen werden, führen nicht immer zu den erwähnten schweren Verletzungen. Ist die Gewalt eine



geringere und sich rasch erschöpfende, so bleibt es bei einer Zerrung und einem theilweisen Einreissen der Bänder, einer Distorsion.

Diese Distorsionen sind ausserordentlich häufige Verletzungen. Man kann sie in zwei Gruppen zusammenfassen, in solche, die durch Abduction, und solche, die durch Adduction entstehen. Bei den Distorsionen durch Abduction findet entsprechend den physiologischen Bewegungen gewöhnlich zugleich eine Aussenrotation der Fussspitze und eine Dorsalflexion statt, bei der letzteren eine Innenrotation und Plantarflexion. Die Distorsionen durch Abduction sind die weniger häufigen. Die Bänder an der plantaren und medialen Seite sind ausserordentlich

Fig. 203.



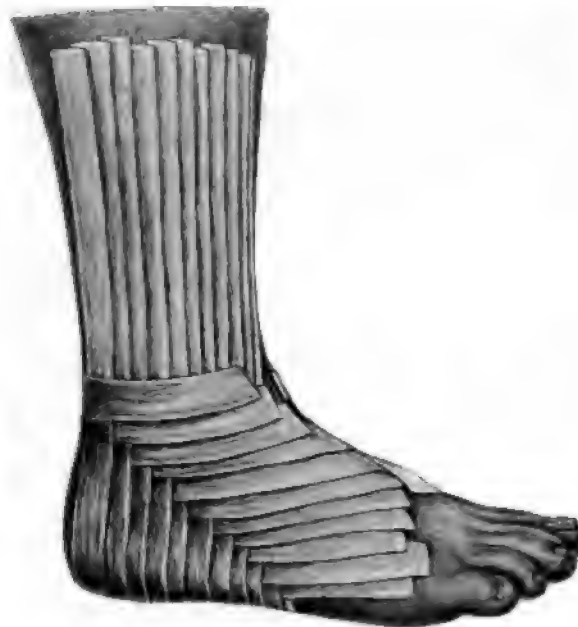

Heftpflasterverband nach Gibney.

stark. Eine forcirte Abduction oder Aussenrotation führt daher eher zu einer Knöchelfraktur, als zu einer Bandzerreissung. Dagegen entstehen durch Umkippen des Fusses in Adduction ganz ausserordentlich häufig Distorsionen. Geschieht dies ohne erhebliche Innenrotation der Fussspitze, so ist gewöhnlich der Bandapparat zwischen Talus und Calcaneus, ferner unterhalb und vor dem Malleol. ext. und auf der dorsalen Aussenfläche des Talonaviculargelenks zerrissen.

Der häufigste Sitz der Schmerzhaftigkeit und des Blutergusses ist daher unterhalb und vor dem Malleol. ext. Ueberwiegt dagegen die Innenrotation der Fussspitze, so werden oft mehr die vorderen Gelenke, zwischen Calcaneus und Cuboides und zwischen Naviculare und Keilbeinen gezerrt und der Bluterguss liegt weiter nach vorn.

Die Diagnose stützt sich auf die Schmerzhaftigkeit und den Bluterguss, und auf den Nachweis, dass eine Fraktur der Malleolen

oder der Tarsalknochen fehlt. Je grösser der Bluterguss ist, je mehr er das Knöchelgelenk füllt oder umgibt, desto vorsichtiger muss man mit der Diagnose sein, desto genauer muss man auf Knöchelfracturen oder Abreissungen kleiner Fragmente fahnden. Sehr oft werden Knöchelfracturen, die keine Dislocation aufweisen, verkannt und für Distorsionen gehalten. In allen zweifelhaften Fällen soll man die Verletzung als Fractur behandeln.

Zur Behandlung leichter Distorsionen hat man mit Recht die Massage zur schnellen Beseitigung des Blutergusses empfohlen. Dabei kann man den Patienten mit einer comprimirenden, den Fuss stützenden Binde umhergehen lassen. Sehr gelobt für die ambulante Behandlung wird der von Gibney angegebene Heftpflasterverband (Fig. 203). Wir möchten ihn aber nur für leichte Verletzungen empfehlen.

Bei schweren Distorsionen, bei denen man wegen des starken Blutergusses eine ausgedehntere Bänderzerreissung vermuthen muss, halten wir es für das Beste, den Fuss durch Schienen oder Gypsverband während 2—2½ Wochen ruhig zu stellen. Dann erst beginnt man mit Massage, activen und passiven Bewegungen. Wir ziehen dieses Verfahren den Eisumschlägen und der Massage, welche so häufig zur Beschränkung resp. zur Beseitigung des Blutergusses angewendet werden, vor, weil es am besten eine straffe Heilung der zerrissenen Bänder sichert. Versteifungen durch die Fixation sind bei einfachen Distorsionen nicht zu fürchten. Dagegen kann ohne Ruhigstellung die Heilung der Bänder eine mangelhafte werden. Die Folge davon ist eine Schlaffheit des Bandapparates und eine Unsicherheit des Fusses, die zu häufigen Recidiven führt. Manche habituellen Distorsionen des Fusses sind so zu erklären. Bei geeigneter Behandlung dagegen muss eine Distorsion des Fusses heilen, ohne Functionsstörungen zu hinterlassen.

## Capitel 2.

### Verletzungen der Sehnen.

#### 1. Luxationen der Sehnen des Fusses.

Die Sehnen der *Musculi peronei* liegen da, wo sie hinter dem äusseren Knöchel herumlaufen, in einer tiefen Rinne und werden durch zwei starke Bänder, das *Retinaculum superius* und *inferius*, festgehalten. Das *Ret. superius* stellt eine durch kräftige Querfasern verstärkte Parthie der Unterschenkelfascie oberhalb der Knöchelrinne dar, das *Ret. inferius* dagegen entspringt am *Calcaneus* und kehrt auch wieder zu diesem zurück. Nach Zerreissung dieser Bänder können die Sehnen aus ihrer Rinne herausluxirt werden. Die Dislocation ist entsprechend der Bänderzerreissung grösser oder geringer.

Diese ziemlich seltene Verletzung entsteht gewöhnlich bei einem Sprunge, bei dem der Fuss nach innen umknickt und der Verletzte gewaltsam die Wadenmuskeln contrahirt, um das weitere Umknicken zu verhindern; durch die heftige Pro- und Abductionsbewegung werden die Sehnen aus ihrer Rinne herausgerissen. Der Fuss ist gebrauchsunfähig. Der äussere Knöchel erscheint verdickt; unter dem palpirenden Finger fühlt man beide *Peroneusehnen* rollen. Ist nur eine Sehne

luxirt, so ist es gewöhnlich die des Peroneus longus. Meist kann man die Sehnen leicht, oft mit einem schnappenden Geräusch, hinter den Malleolus drücken, bei jeder Abductionsbewegung des Fusses luxiren sie aber von neuem.

Die Heilung sucht man zunächst so zu erreichen, dass man auf die reponirten Sehnen, hinter den Malleolus eine mehrfach zusammengelegte Comresse und über diese eine comprimirende Binde anlegt. Dann wird der Fuss durch einen immobilisirenden Verband festgestellt, am besten in leichter Supination. Manche Fälle sollen auf diese Weise geheilt sein, in anderen gelang es trotz langer Behandlung nicht, die Sehnen dauernd an ihrem Platze zu erhalten. Bei leicht wiederkehrender Verschiebung könnte man in frischen Fällen die Sehnen durch Catgutnähte fixiren oder das zerrissene Retinaculum nähen.

Bei veralteten Luxationen, sei es nun, dass sie nicht rechtzeitig erkannt wurden, oder dass trotz geeigneter Behandlung eine unvollkommene Heilung eingetreten ist, sind die Patienten im Gehen sehr behindert; sie gehen unsicher und haben stets das unangenehme Gefühl des Hin- und Hergleitens der Sehnen. Von den verschiedenen Versuchen, diese habituellen Luxationen operativ zu heilen, ist wohl das von König und Kraske erfolgreich geübte am meisten zu empfehlen. Von der Aussenfläche der Fibula bildet man einen Periostknochenlappen, schlägt diesen so nach hinten um, dass die Periostfläche die Sehnen deckt, und befestigt ihn durch Nähte hinter den Sehnen.

Martius beschreibt eine Luxation der Sehne des Tibialis posticus nach vorne vor den inneren Knöchel; die Reposition und die Retention der Sehne gelang leicht; es trat vollkommene Heilung ein; aber der Fuss wurde erst nach langer Zeit wieder functionsfähig.

Luxationen der genannten Sehnen kommen auch als Complicationen von Fracturen vor; ihre Reposition darf man auch in diesen Fällen nicht vernachlässigen.

## 2. Zerreissungen der Sehnen des Fusses.

Die Achillessehne zerreisst bisweilen bei ähnlichen Gewalteinwirkungen, die den Rissbruch des Tuber calcanei erzeugen.

Manchmal ist die Zerreissung nur eine theilweise. Die Schwellung in der Gegend des Risses, die Lücke zwischen den von einander gewichenen Sehnenstümpfen und die Functionsstörung sichern die Diagnose. Die Heilung erfolgt durch Interposition eines Narbenstückes, ähnlich wie nach einer Tenotomie. Sind aber die Sehnenstümpfe sehr stark aus einander gewichen, oder auch die Sehnenscheide zerrissen, so würde die Heilung mit einer so langen Zwischennarbe erfolgen, dass die Kraft der Wadenmuskeln stark verringert wird. Wir haben mehrfach solche schlecht geheilten Fälle gesehen.

Durch Beugung im Knie und starke Plantarflexion des Fusses sucht man deshalb die von einander gewichenen Sehnenstümpfe einander zu nähern und fixirt das Glied in dieser Stellung durch eine Dorsalschiene oder einen Gypsverband. Nach 2—3 Wochen beginnt man mit Bewegungen des Fusses, jedoch ist eine stärkere Belastung erst



später rathsam, da sonst leicht eine Dehnung der Zwischennarbe erfolgen könnte. Wir haben einmal bei einem Berufsspringer (einem Clown) auf diese Weise eine vollkommene Wiederherstellung der Function eintreten sehen.

Klaffen die Sehnenenden sehr weit von einander, so könnte man die Naht der Sehnen versuchen. In der v. Bergmann'schen Klinik wurde sie bei einer Circusreiterin einmal erfolgreich ausgeführt, war aber durch eine pinselförmige Auffaserung der Sehnenstümpfe in ihrer Längsrichtung ausserordentlich erschwert.

Bei den vollständigen Durchtrennungen in offener Wunde weichen die Sehnenstümpfe gewöhnlich sehr weit von einander. Bleibt die Sehne sich selbst überlassen, dann verwachsen die Stümpfe an den Stellen, bis zu welchen sie sich zurückgezogen haben. Ein verbindender Sehnencallus bildet sich nicht aus. Ausserdem besteht die Gefahr einer aufsteigenden Phlegmone der Wade. Bei den offenen Durchschneidungen ist daher die Sehnennaht unter antiseptischen Cautelen indicirt. Der fixirende Verband wird wie bei den subcutanen Zerreißungen angelegt.

Ist die Sehne mit zu langer Zwischennarbe verheilt, so muss man die Sehnenstümpfe freilegen, anfrischen und bei Plantarflexion des Fusses und Beugung des Knies zusammennähen. Derartige Operationen sind mehrfach mit gutem Erfolge gemacht worden.

Von den übrigen Sehnen sind subcutane Zerreißungen nicht bekannt. Nur von dem *Plantaris longus* ist eine solche mit vollständiger Heilung beschrieben worden. Offene Durchschneidungen der Sehnen kommen häufiger vor. Ihre Behandlung bietet keine Besonderheiten dar.

Zerreißungen der Plantarfascie sind bei Malleolenbrüchen und anderen Fussverletzungen beobachtet worden; in einer Reihe von Fällen scheint sich bei der Heilung der Fascienrisse eine Art hypertrophische Narbe zu bilden, die in Form von Knoten oft monate- und jahrelang bestehen bleiben; meist bilden sich die Knoten spontan zurück und geben dann gern zu Fascienschumpfung Veranlassung, so dass eine gewisse Analogie mit der Dupuytren'schen Fingercontractur besteht. Ledderhose, der diese Vorgänge genau studirt hat, und der vor allen Dingen die Knoten nach fixirenden Verbänden, nach den ersten Gehversuchen auftreten sah, ist geneigt, als das Primäre eine Ernährungsschädigung der Fascie durch Quetschung, fixirende Verbände etc. anzusehen, auf welche die Fascie mit Proliferationsvorgängen reagirt, wie man das von anderen Geweben ja schon kannte; ein solches durch „Fasciitis chronica“ verändertes Gewebe ist weniger widerstandsfähig, als das normale, es kommt bei Belastung leicht zu Rupturen, die dann mit hypertrophischer Narbe, mit Knotenbildung heilen. In einigen Fällen verursachten die Knoten so starke Beschwerden beim Gehen, dass Ledderhose sich genöthigt sah, sie zu exstirpiren.

#### Literatur.

*Luxationen der Sehnen:* **Martius**, *Bull. de méd.* 1874 (Nr. 1 u. 2), cit. n. **Lossen**, *Deutsche Chir.* — **König**, *Lehrbuch.* — **Kraske**, *Centralbl. f. Chir.* 1895, Nr. 24. — **Kramer**, *ibid.* 1895, Nr. 31. — **Staffel**, *ibid.* 1895, Nr. 40.

*Zerreißung und Erkrankung der Plantarfascie:* **Ledderhose**, *Zur Pathologie der Aponeurose des Fusses und der Hand.* L. Arch. Bd. 53, Heft 3. — **Hoffa**, *Beitrag zu den Erkrankungen der Plantarfascie.* *Centralbl. f. Chir.* 1898, S. 166.

## Capitel 3.

**Supramalleoläre Fracturen.**

Als supramalleoläre Brüche (Malgaigne) hat man Brüche bezeichnet, welche meistens einige Centimeter oberhalb der Gelenklinie des Talocruralgelenkes verlaufen, in der Regel aber in das Gelenk penetrieren. Sie können durch directe Gewalt, Ueberfahrenwerden u. dergl.

Fig. 204.



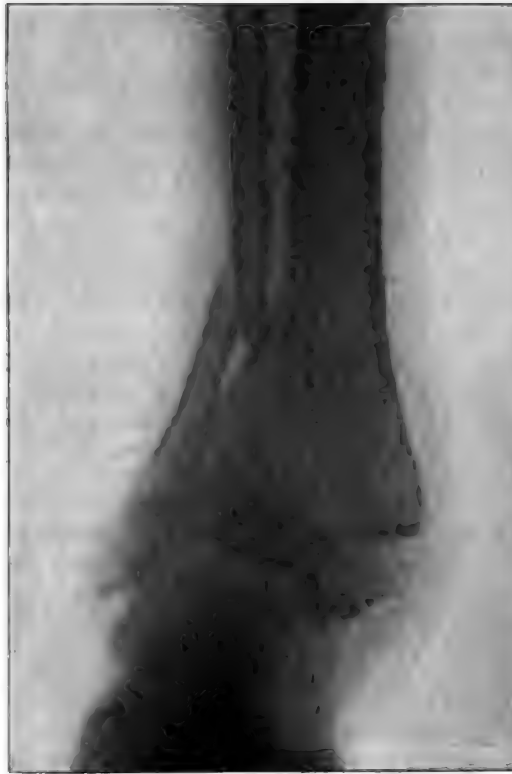

**Fractura supramalleol. cruris** (an der Tibia zum Theil Epiphysenlösung, zum Theil Schrägbruch. (Aus der v. Bruns'schen Klinik.)

erzeugt werden; häufiger aber entstehen sie durch Sturz aus grösserer Höhe, wobei der Fuss nach innen oder aussen umkippt. Der Talus sprengt dann die Knöchel aus einander. Selten entsteht dabei einfache Diastase des Knochens durch Reißen der Lig. tibiofibularia, gewöhnlich reißt vielmehr ein Stück der Tibia, so dass ein Längsbruch am lateralen Rande der Tibia entsteht. Durch Weiterwirken der Gewalt kann dann die Tibia dicht oberhalb des Gelenkes durch Biegung brechen. Viel häufiger als durch Abduction des Fusses geschieht dies durch Adduction. Tillaux konnte diese Brüche experimentell durch forcirte Adduction erzeugen. Er glaubt, dass die

Lig. tibiofibularia, wenn die Fibula im unteren Drittel nachgegeben hat, an der Tibia einen Zug ausüben, so dass diese auf der äusseren Seite durch Abreissen, auf der inneren durch Einknicken breche. In der That entstehen die supramalleolären Brüche auch am häufigsten, wenn der Fuss bei dem Sturze in Supination umknickt. Auch ohne einen Sturz aus der Höhe können durch einen falschen Tritt durch einfaches Umknicken supramalleoläre Brüche entstehen, indem die Körperschwere bei fixirtem Fuss den schräg gestellten Unterschenkel oberhalb der Malleolen einknickt (König, Reinhardt).

Fig. 205.



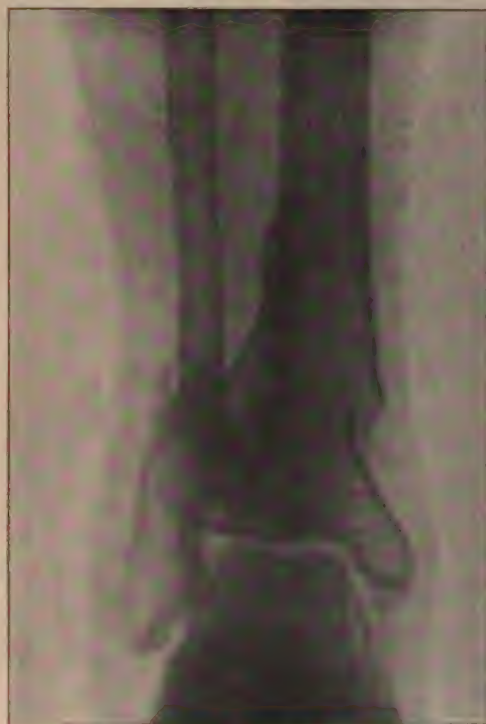

Fractura supramalleol. cruris male san  
(Aus der v. Bruns'schen Klinik.)

Die Bruchformen sind sehr wechselnde (Fig. 204 und 205). Bald verläuft die Bruchlinie an beiden Knochen fast quer, bald unregelmässig gezackt. Oefters ist noch ein Stück der vorderen oder hinteren Gelenkfläche der Tibia abgesprengt. Dazu kommt das schon erwähnte Abreissen eines Stückes an der Aussenfläche der Tibia. Ueberhaupt ist das untere Fragment der Tibia und der Fibula häufig in mehrere Stücke zerbrochen. Das obere Fragment der Tibia kann in das untere eingekeilt sein, oder es kann am unteren vorbei nach unten gleiten und sich auf dem Calcaneus feststemmen.

Die Symptome dieser Brüche sind daher ebenfalls sehr verschieden. Sind die Fragmente nur seitlich verschoben, so ist die Fussgelenkgegend verbreitert. In anderen Fällen ist der Fuss nach der Seite um-

geworfen, am häufigsten im Sinne der Supination. Dann kann eine seitliche Luxation vorgetäuscht werden. Auf der convexen Seite findet man einen Knochenvorsprung, dessen Lage oberhalb der Gelenklinie die supramalleoläre Fractur von der seitlichen Luxation unterscheiden lässt. In anderen Fällen besteht eine Diastase der Tibia und Fibula, und der Fuss ist aufwärts in das Spatium interosseum dislocirt oder weicht nach hinten und oben aus, während das obere Fragment der Tibia auf dem Talus nach vorn gleitet, so dass eine Verwechselung der Fractur mit einer Luxation des Fusses nach hinten möglich ist.

Die Diagnose kann durch die Anschwellung, welche in der



Regel recht stark ist, schwierig sein. Eine genaue Palpation ist nöthig. Da dieselbe schmerzhaft und auch die genaue Einrichtung der Fragmente schwierig ist, so ist meistens eine Narkose wünschenswerth.

Die Prognose ist keine günstige. Die Heilungsdauer beträgt gewöhnlich mehr als  $\frac{1}{4}$  Jahr, und häufig dauert es 1 Jahr oder mehr, bis ein abschliessendes Urtheil über die Gebrauchsfähigkeit des Fusses gefällt werden kann. Deformitäten des Sprunggelenkes mit Bewegungsstörungen oder sogar Ankylose bleiben häufiger zurück.

Die Behandlung gleicht derjenigen der Knöchelbrüche.

#### Capitel 4.

##### Fracturen der Malleolen (Knöchelbrüche).

Die Knöchelbrüche sind nach den Fracturen beider Unterschenkelknochen die häufigsten Brüche des Unterschenkels. Sie entstehen nur selten durch directe Gewalt, z. B. Schlag oder Stoss auf die innere oder äussere Seite des Beines, in der grossen Mehrzahl der Fälle werden sie durch indirecte Gewalt hervorgerufen.

In dem Mechanismus ihrer Entstehungen lassen sich die indirecten Knöchelbrüche nicht von den Distorsionen und seitlichen Luxationen des Knöchelgelenkes unterscheiden. Alle diese Verletzungen entstehen dadurch, dass der Fuss auf unebenem Boden umkippt, oder dass der Körper nach der Seite umfällt, während der Fuss auf irgend eine Weise fixirt ist, z. B. in einem Loche im Wege, einem Wagengeleise, zwischen Steinen, oder dass der Unterschenkel eine heftige drehende Bewegung macht, während der Fuss fixirt ist, oder endlich, dass der Fuss bei einem Sturze oder Sprunge mit dem inneren oder äusseren Rande auf den Boden trifft und daher gewaltsam um seine eigene Längsachse gewälzt wird. Es handelt sich also wesentlich um Uebertreibungen der physiologischen Bewegungen des Talotarsalgelenkes, bald um Pro- und Supinationen, also Drehungen um die Längsachse des Fusses, bald um Ab- oder Adductionen, also Drehungen um eine verticale, durch den Unterschenkel gedachte Achse. Dass bei diesen Bewegungen in der Regel keine Verletzungen des Talotarsalgelenkes, sondern meistens solche des Talocruralgelenkes stattfinden, liegt daran, dass der Fuss durch die ausserordentlich festen Bänder des Talotarsalgelenkes und durch die im Moment der Verletzung sich contrahirenden Muskeln zu einem starren Hebel wird, welcher die Gewalt auf das Talocruralgelenk fortpflanzt. Ist die Gewalt rasch erschöpft, so bleibt es bei einer Zerrung oder einem theilweisen Einreissen der Bänder, einer Distorsion, wirkt sie kräftiger, so zeigt sich gewöhnlich, dass die Bänder stärker sind als der Knochen, dass sie den letzteren auf der Seite der Convexität, also bei Pronation die Tibia, bei Supination die Fibula abreißen (fracture par arrachement). Dazu kommt aber noch ein zweiter Factor. Der Talus kann im Charniergelenk des Knöchels nur dann aussergewöhnliche Drehungen ausführen, wenn er die Verbindung von Tibia und Fibula aus einander sprengt, also eine Diastase erzeugt, oder den einen der beiden Knöchel abquetscht (fracture par divulsion). Gewöhnlich combiniren sich bei den Knöchel-

brüchen die beiden Wirkungen, das Knicken. Wirkt die Gewalt nach dem Entstehen der Fractur den Talus aus seiner Gelenkverbindung, so entstehen seitliche Luxationen des Fusses. Dies ist aus den obigen Betrachtungen sehr begreiflich, und ist, selbst bei Fracturen vor. Der Unterschied zwischen Malleolaluxationen ist nur ein gradueller, so dass man sehr passend auch als „Verrenkungsbrüche“ (Str

Schon seit längerer Zeit hat man Leichene: den Entstehungsmechanismus der Knöchelbrüche k Maisonnette, Bonnet, Tillaux, Hönigs einerseits gewaltsame Bewegungen um die Längs- und Supinationen. Von manchen Autoren werden Gelenk übertragenen Bewegungen auch als Fibula bezeichnet. Andererseits macht man Rotationsbewegungen eine senkrecht durch den Unterschenkel gedachte Adductionen der Fussspitze. Auf diese Weise sind auf welche der gewaltsamen Drehbewegungen verschiedenen Fracturformen zurückzuführen sind Fracturen am Lebenden sind jedoch die beiden streng geschieden, sondern entsprechend den physiologischen Bewegungen im Talotarsalgelenke sind gewöhnlich Adduction und Abduction und Pronation combinirt. Wir unterscheiden Adductions- oder Supinations- und Abductions- oder Pronationsfracturen. Jedoch hat man diejenigen Fracturen, bei denen eine starke Ein- oder Auswärtskehrung der Fussspitze Supination überwog, auch als In- oder Eversionsfracturen bezeichnet.

a) Adductions- oder Supinationsfracturen. Der Körper bei fixirtem Fusse nach der Tibiaseite hin, oder bei einem Fehltritte oder einem Sprunge stark oder wenn bei fixirtem Unterschenkel der Fuß stark nach innen getrieben wird, mit Hebung so spannen sich die Ligamenta talofibularia und reissen, wenn sie stärker sind Malleolus externus an ihrer oder über ihrer Spitze entsteht ein querer oder leicht schräger Bruch halb der Spitze des Malleolus liegt. Wirkt die Gewalt nach innen drängende Talus auch noch ein, so entsteht ein unvollständig abknicken. Tritt ein Moment ein, so entsteht eine Varusstellung des Fusses.

Die Symptome dieser Brüche sind in der Regel ausgesprochen. Ist nur die Fibula gebrochen, so ist die Fractur periostaler. Eine Dislocation der Fragmente, und Crepitation fehlen. Nur der fixe Druckschmerz auf eine Fractur hin. Daneben besteht ein Bluterguss. Patienten vermögen oft noch zu gehen. Bei Fractur nicht selten für eine einfache Distorsio des Periost der Fibula ganz gerissen, so fühlt man die Rinne zwischen ihnen und ferner in der Ferne eine abnorme Beweglichkeit. Ganz ebenso ist die Fractur des Malleolus internus oft schwer oder auch gar nicht zu fühlen. Eine starke Bruchschmerz beim Betasten zeigt die Fractur an.

Wird der Fuss durch die Gewalt wesentlich um die verticale Achse des Unterschenkels einwärts gedreht, so tritt zuweilen nur eine Distorsion mit Zerreissung der Bänder des Chopart'schen Gelenkes und des Lig. talofibulare ant. ein. Es kann aber auch eine Fractur der Fibula oberhalb dieses Bandes oder sogar eine Torsionsfractur beider Unterschenkelknochen entstehen, die durch die Drehbewegung des Talus vermittelt wird. Diese sogenannten Inversionsbrüche sind jedoch selten.

Bei allen Arten der Supinations- und Adductionsfracturen der Knöchel sind erhebliche Dislocationen selten. Sie können aber eintreten, wenn die verletzende Gewalt eine bedeutende ist und ausser der Fractur noch ausgedehnte Zerreibungen des Bandapparates erzeugt. Dann nimmt der Fuss eine Adductionsstellung ein. Der Talus wird so gedreht, dass seine convexe Rolle nach aussen gegen den Malleolus und seine untere Fläche nach innen schaut. Er ist also luxirt. Seltener findet eine Verschiebung in horizontaler Richtung statt.

b) Abductions- oder Pronationsbrüche. Sie sind weit häufiger als die Adductionsbrüche und entstehen ähnlich wie diese, jedoch durch gewaltsame Pronation oder Abduction. Wird z. B. der ganze Fuss am Boden festgehalten, während der Körper nach aussen umfällt, so entsteht eine gewaltsame Pronation oder Fibularflexion. Dann spannt sich zunächst das starke innere Seitenband, das Lig. deltoides. Nur selten gibt es in seiner Substanz nach, so dass es ein- oder durchreisst. Vielmehr reisst gewöhnlich der Malleolus int. ab, und zwar erfolgt die Rissfractur in der Regel nahe der Basis des Malleolus. Viel seltener reisst die Insertion des Bandes am Talus aus. Wirkt die Gewalt jetzt weiter, so dringt der Calcaneus gegen die Spitze des Malleolus ext. Diese kann zermalmt werden. Gewöhnlich ist der Verlauf aber ein anderer. Während der Talus und Calcaneus den Malleolus ext. nach aussen treiben, drängt die Körperschwere den Unterschenkel und mit ihm den Schaft der Fibula nach innen. Hierdurch wird die ganze Körperschwere auf die gegen den Calcaneus sich aufstemmende Fibula übertragen. Diese knickt daher an ihrer schwächsten Stelle oberhalb der festen Bänder, welche sie mit der Tibia verbinden, ein, d. h. etwa 5—6 cm oberhalb der Knöchelspitze. Die Rissfractur des Malleolus internus und die secundäre Einknickung der Fibula oberhalb des Gelenkes ist die typische Form der durch Pronation entstandenen malleolären Brüche (Fig. 206).

Bei dieser Verletzungsart werden stets die Ligg. tibiofibularia auf Aeusserste angespannt, einerlei, ob ein typischer Knöchelbruch entsteht oder nicht. Es kann nun entweder diese Bandverbindung selbst nachgeben, die Fibula von der Tibia sich trennen — eine Verletzung, die als Diastase der genannten Knochen bezeichnet zu werden pflegt und die eventuell selbst die Einkeilung des Talus zwischen beide Knochen und das Spatium interosseum zur Folge haben kann — oder aber die Bandverbindung ist fester als der Knochen, und der nach aussen und oben sich verschiebende Malleolus ext. reisst von der Tibia ein entsprechendes Stück ab (Volkmann, Fig. 207). Entsteht diese Verletzung durch einen Fall aus der Höhe, so kommt für ihre Entstehung ohne Zweifel auch der directe Stoss des sich dislocirenden

Talus, welcher ein Stück vom Aussenrand der Tibia absprengt, in tracht. Die Bruchlinie verläuft in der Tibia sehr schief von oben a nach unten innen, so dass das Fragment in der Regel keilförmig

Die Grösse des Keiles wechselt, seine Basis kann wenige Milli breit sein, oder sie kann die ganze Gelenkfläche der Tibia umfassen dass die Bruchlinie dicht neben dem Malleolus internus ausläuft.

Fig. 206.



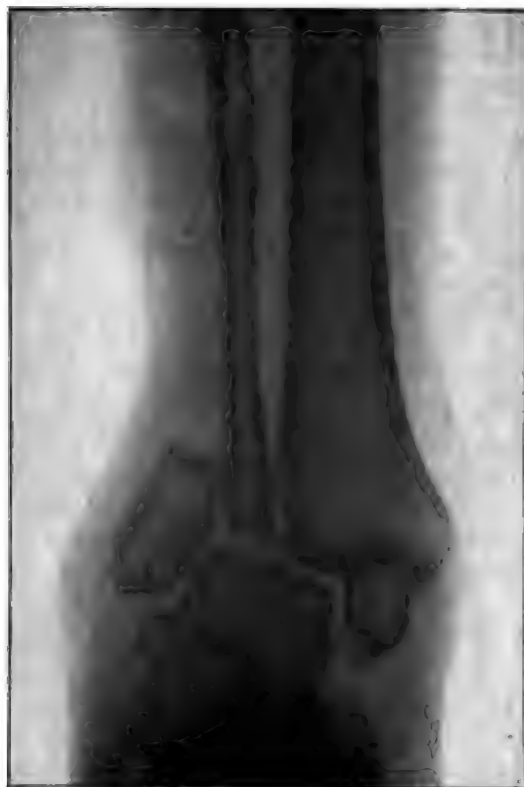

Typische Abductionsfractur beider Malleolen. (Aus der v. Bruns'schen Klinik.)

Ist die verletzende Gewalt mit dem Eintritt der Fractur eventuell der Diastase erschöpft, so vermag der Fuss in seine normale oder annähernd normale Stellung zurückzukehren — die Dislocation der Fragmente ist gering. Wirkt die Gewalt aber weiter, so kann Talus um seine sagittale Achse gedreht werden, so dass seine concave Rolle gegen den Malleolus int. gekehrt ist, während seine untere Fläche und also auch die Planta pedis nach aussen schaut. Es besteht dann sogenannte Luxation des Fusses nach aussen. Verschiebungen des T in horizontaler Richtung finden dabei nur selten statt. Bei diesen heftigen Dislocationen wird die Haut über dem Malleolus int. ausserst gespannt. Sie kann zerreißen oder von dem oberen Tibiafragment von innen nach aussen durchbohrt werden (Fig. 208).

In manchen Fällen wirkt die verletzende Gewalt weniger im Sinne Pronation oder Fibularflexion des Talus und Calcaneus, als im Sinne einer Abduction oder Auswärtsdrehung der Fusspitze, b. wenn der Fuss fixirt oder eingeklemmt ist und der Körper mit dem Unterschenkel während des Falles eine Einwärtsdrehung macht, oder wenn ein Pferd den Reiter abwirft und ihn im Steigbügel nachhängend schleift oder ihn im Sattel an einen Baum oder eine Mauer drängt, so

Fig. 208.



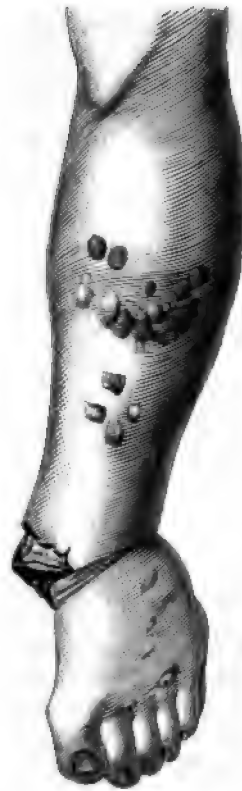

Abductionsfractur mit starker Dislocation  
und Zerreissung der Haut über dem  
Malleolus int. (Nach Anger.)

Fig. 207.



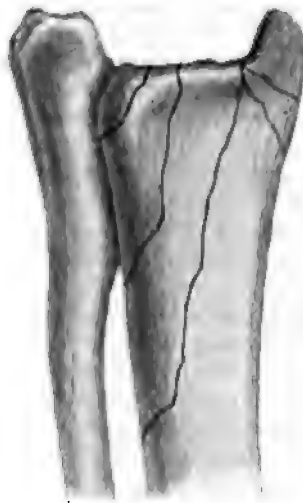

Schematische Zeichnung verschiedener Ab-  
reissungsfracturen von der lateralen Tibia-  
fläche mit Bruch des Malleolus internus.  
(Nach Volkmann.)

so die Fusspitze nach hinten gedrückt wird. Der Fuss stellt dann durch die Fixation der Tarsalgelenke einen Hebel dar, der zu den Fingern, die er aus einander zu treiben strebt, senkrecht steht.

Der Malleolus int. wird dann durch die innere Fläche des Sprunggelenkes von hinten nach vorn und von aussen nach innen gedrückt, während die äussere Fläche des Talus den Malleolus ext. von innen nach vorn aussen und hinten treibt. Gewöhnlich bricht dann die Tibia. Die Fractur beginnt mit dem Losreissen eines dreieckigen Stückes vom unteren Ende der Tibia, entsprechend dem Ansatz des Lig. tibiofibulare ant., setzt sich schräg von vorn unten innen nach

oben und aussen durch die Fibula fort und wendet sich nach hinten innen. Hier endet das untere Fragment in einer scharfen Spitze. Die unteren Fragmente können mit dem Fusse nach aussen dislocirt werden, so dass die Talusrolle dem oberen Fibulafragmente gegenüber steht. Seltener ist es, dass bei der Auswärtsdrehung des Fusses nur die Spitze oder der hintere Theil des Malleolus ext. durch das Lig. talofibulare post. abgerissen wird.

Auch bei diesen Eversionsfracturen ist die Dislocation der Fragmente und somit auch diejenige des Talus eine verschieden grosse. Der Talus wird gelegentlich bis zu 90° um seine verticale Achse nach aussen gedreht, so dass die Fussspitze ganz nach aussen sieht und der ganze äussere Fussrand auf der Unterlage aufruht, wenn der Kranke mit gerade nach vorn gerichteter Patella auf dem Rücken liegt. Derartige Dislocationen hat man vielfach auch als Rotationsluxationen nach aussen bezeichnet.

Die Symptome aller dieser Pronations- oder Eversionsbrüche sind begreiflicherweise ausserordentlich wechselnd. Ein charakteristisches Bild lässt sich wohl nur für den typischen Pronationsbruch, die Rissfractur des Malleolus int. und supramalleoläre Fractur der Fibula entwerfen. Bei dieser besteht gewöhnlich eine, wenn auch geringe, so doch erkennbare Abduction und Pronation des Fusses, also eine Valgusstellung. Verlängert man die Längsachse der Tibia nach abwärts, so geht diese nicht mehr wie gewöhnlich zwischen 1. und 2. Zehe durch, sondern weicht mehr oder weniger nach einwärts vom Innenrande des Fusses ab. Bald ist diese Abweichung mehr durch eine Abknickung oder Fibularflexion des ganzen Fusses, bald mehr durch eine Auswärtsrotation der Fussspitze bedingt. Die Gegend des Malleolus int. springt etwas stärker vor, indem das obere Fragment der Tibia die Haut vordrängt. Die Malleolargegend erscheint verbreitert, weil der Malleolus ext. nach aussen abgewichen ist. An der Fibularseite des Unterschenkels sieht man oberhalb der Gelenklinie eine leichte Einbiegung entsprechend der Fibularfractur. Die Deformität lässt sich leicht mit den Händen vergrössern oder sie nimmt von selbst zu, wenn der Patient aufzutreten versucht.

Alle diese Symptome können jedoch fehlen, wenn eine Dislocation nicht besteht oder nur sehr gering ist. Dann weist ausser der Gebrauchsstörung des Gliedes nur der Bluterguss auf eine Fractur hin. Dieser ist grösser als bei einfachen Distorsionen. Er verbreitet sich längs den gebrochenen Knochen und füllt fast immer das Gelenk, was bei Distorsionen seltener ist. Ein grösserer Bluterguss an beiden Knöcheln muss daher schon bei der Inspection die Annahme einer Fractur nahe legen. Eine sichere Diagnose ist aber nur durch genaue Palpation möglich. Diese ist bei allen nicht durch Dislocation der Fragmente sofort erkennbaren Fracturen nöthig und wird in gleicher Weise bei allen ausgeführt. Betastet man die Knochen vorsichtig von den oberen gesunden Theilen ausgehend nach abwärts, so empfindet der Patient einen localisirten Bruchschmerz an der Fracturstelle. An der Tibia fühlt man, wenn die Schwellung nicht zu stark ist, oberhalb der Malleolenspitze eine rinnenförmige Vertiefung, oder man kann den Malleolus umfassen und etwas verschieben. An der Fibula fühlt



man zuweilen das obere, spitze, etwas vorstehende Fragment. Man kann sich das Fühlen der Bruchstücke dadurch erleichtern, dass man den Bluterguss etwas wegmassirt, jedoch ist dies schmerzhaft und daher oft nicht möglich ohne Narkose. Ist das untere Fragment nicht zu gross, so fühlt man gelegentlich, dass dasselbe auf der Taluskante schaukelt, wenn man die Finger in der Längsrichtung auflegt und einen Druck auf die Malleolenspitze ausübt: es „basculirt“. In manchen Fällen fühlt man auch Crepitation, wenn man seitliche Bewegungen ausübt, und constatirt dabei eine abnorme seitliche Beweglichkeit; jedoch ist es ohne Narkose wegen der Schmerzhaftigkeit oft unmöglich, diese Bewegungen auszuführen, und ebenso gelingt es bei geringer Dislocation und starker Schwellung oft nicht, die Bruchenden zu fühlen. Dann muss der streng localisirte Druckschmerz an den Bruchstellen zur Diagnose genügen. Gerade deswegen ist es für die Diagnose wichtig, die typischen Bruchstellen zu kennen.

Hueter hat noch darauf aufmerksam gemacht, dass Schmerzen auftreten, wenn man stark dorsalflectirt, weil dann der breitere vordere Theil der Talusrolle in die Malleolengabel eintritt und dadurch die Knochenfragmente aus einander drängt. E. Rotter zeigte, dass auch Schmerzen an den Bruchstellen auftreten, wenn man den Unterschenkel weiter oben umfasst und Tibia und Fibula gegen einander zu drücken sucht. Der Druck pflanzt sich auf die entfernte Bruchstelle fort, erzeugt hier eine leichte Verschiebung und dadurch auch Schmerzen an dieser Stelle.

Eine kurze Erwähnung verdient noch eine besondere Fracturform des Malleolus ext., die nach Wagstaffe (1875) von Le Fort (1886) genauer beschrieben worden ist; es handelt sich um einen Rissbruch, der sowohl durch gewaltsame Adduction, als auch durch forcirte Abduction des Fusses entstehen kann; das stark gespannte Ligamentum tibiofibulare anticum reisst dabei eine verticale Knochenlamelle an der Vorderfläche des Malleol. ext. ab. Diese Rissbrüche scheinen häufiger zu sein, als man früher annahm (Ricard). Sie sind nur bei genauer Untersuchung zu erkennen und von einfachen Distorsionen einerseits und den gewöhnlichen Malleolarbrüchen andererseits zu unterscheiden. Der Bluterguss ist bei dem lamellären Bruch geringer, als bei den typischen Malleolarbrüchen; er reicht nicht bis zum äusseren Fussrand, wie bei diesen, sondern breitet sich höchstens zum Fussrücken hin aus. Die Localisation des Fracturschmerzes ist entsprechend dem Sitz derselben eine andere als bei Brüchen an der Spitze oder an der Basis des Malleolus, und der bei diesem letzteren erwähnte Compressionsschmerz, der durch Zusammenpressen der Tibia und Fibula oberhalb der Fracturstelle entsteht, fehlt bei dem Lamellarbruch.

In einigen Fällen war neben anderen Verletzungen an Tibia und Fibula dicht über dem Fussgelenk von der Vorderfläche des unteren Tibiaendes ein plattes, sich nach oben verjüngendes Knochenstück abgesprengt, dessen Basis der Breite der Tibia entsprechend unten lag (Volkmann, Lauenstein); vermuthlich wurde das Fragment bei plötzlicher, gewaltssamer Dorsalflexion oder Supination durch den vorderen Abschnitt der Talusrolle oder des Halses abgesprengt (Lauenstein).

Lösung der unteren Tibiaepiphyse kommt im Kindesalter bis zum vollendeten Wachsthum, d. h. bis zum 20. Lebensjahre, verhältnissmässig häufig vor (vergl. Fig. 204). Die Lösung ist nicht immer vollständig, und die Dislocation häufig nur gering. Berücksichtigt man das

Alter der Patienten, so kann man aus der Verbreiterung der Tibia, dem Druckschmerz der Epiphysenlinie entsprechend, dem eventuell vorhandenen Knorpelreibegeräusch meist die richtige Diagnose stellen. Durch directen Druck wird der dislocirte Epiphysenknorpel reponirt und der Fuss dann wie bei Malleolarfractur fixirt.

Berücksichtigt man alle die beschriebenen Symptome, so ist die Diagnose der typischen Malleolar- und Supramalleolarbrüche fast immer zu stellen; grössere Schwierigkeit macht die Erkenntniss der unvollkommenen Brüche, der Infracturen, der Lamellärbüche, die, wie mehrfach erwähnt, für einfache Distorsionen gehalten werden, und die atypischen Malleolar- und Supramalleolarfracturen, deren Deutung bisweilen selbst in Narkose unmöglich bleibt. Das Bestehen von Infracturen und Lamellärbüchen lässt sich durch das Röntgogramm in der Regel sicherstellen; hat man dieses Hilfsmittel nicht zur Verfügung und bleibt man zweifelhaft, so muss man den Fall als Fractur behandeln. Unschätzbare Dienste leistet uns die Röntgographie für die Deutung der schweren atypischen Brüche; wir empfehlen stets zwei Aufnahmen zu machen, d. h. das Fussgelenk ein Mal von vorn nach hinten, das andere Mal von der Seite zu durchleuchten; erst die Combination der beiden so gewonnenen Bilder klärt über die Zahl und Form der Bruchstücke, über den Verlauf der Bruchlinien und über die Richtung der Fragmentverschiebung auf.

Die Prognose der malleolären Brüche ist sehr abhängig von der Behandlung. Ist diese eine zweckmässige, so können selbst schwere Fracturen ohne Beschränkung der Gebrauchsfähigkeit des Fusses heilen. Immerhin kann man nach einigen neueren Statistiken annehmen, dass bei ungefähr einem Viertel der Fälle Functionsstörungen verschiedenen Grades zurückbleiben (bis über 50 Procent Erwerbsunfähigkeit).

Die Therapie der Knöchelbrüche sowohl wie der supramalleolaren Brüche hat zunächst in einer möglichst genauen Reposition der Fragmente zu bestehen. Während der Unterschenkel gut fixirt wird, greift man mit der einen Hand um die Ferse, mit der andern um den Fussrücken und extendirt kräftig. Dann gleicht man die Verschiebung des Fusses nach der Seite und eventuell diejenige nach vorn oder hinten aus, und bestimmt die Rotationsstellung des Fusses. Der Fuss soll in der Regel mit dem Unterschenkel einen rechten Winkel bilden, sich in Mittelstellung zwischen Pro- und Supination befinden und so um die Längsachse des Unterschenkels gedreht sein, dass der Innenrand der grossen Zehe in einer Linie mit dem Innenrande der horizontalstehenden Patella liegt. Da aber die Rotationsstellung des Fusses zum Unterschenkel und die Rotation der Unterschenkelknochen selbst eine individuell schwankende ist, so soll man stets den gebrochenen Fuss mit dem gesunden vergleichen und ihn genau so wie diesen stellen.

Bei der Reposition kommt es vor allem darauf an, dass der hintere Abschnitt des Fusses, also Talus und Calcaneus mit den Malleolen richtig zum Unterschenkel gestellt wird, dass also die seitliche Verschiebung oder Drehung dieser Theile richtig corrigirt wird. Die Stellung des vorderen Abschnittes des Fusses ist von geringerer Be-

deutung. Bei der Reposition der nach aussen dislocirten Pronationsfracturen wird z. B. oft der Fehler gemacht, dass der Fuss im Chopartschen Gelenke supinirt wird, ohne dass die Abknickung der Malleolen mit der seitlichen Verschiebung der hinteren Tarsalia corrigirt wird. Dann kann, selbst wenn man den Fuss hochgradig supinirt, über dem Malleolus eine Verschiebung des Fusses nach aussen bestehen bleiben, so dass nach der Heilung ein Pes valgus mit seinen unangenehmen Folgen vorhanden ist. Nicht auf die Ueberführung des Fusses in Supination oder Varusstellung kommt es also an, sondern auf den Ausgleich der seitlichen Verschiebung oder Drehung des hinteren Fussabschnittes. Hat man diesen bewerkstelligt, so kann man bei schweren Fällen den Fuss in Supination bringen und fixiren, weil in dieser Stellung die richtige Lage des hinteren Fussabschnittes und der Malleolen sicherer innegehalten und die Annäherung der beiden Fragmente der Tibia besser erreicht werden kann. Für die meisten Fälle ist aber eine stärkere Varusstellung nicht nöthig. Letztere hat ausserdem den Nachtheil, dass sie gewöhnlich eine Plantarflexion bedingt, die, wenn sie nur anfangs und im geringen Grade besteht, allerdings nicht viel schadet, aber immerhin besser vermieden wird. Den Fuss dauernd während der Heilung in Plantarflexion und Supination zu fixiren, halten wir nicht für richtig.

Das beste Mittel, den Fuss in seiner reponirten Stellung zu erhalten, ist ein circulärer Gypsverband. Wird derselbe sofort angelegt, so muss er gut unterpolstert werden, da sonst bei einer weiteren Schwellung des Gliedes die Circulation gefährdet wird.

Bei der Anlegung des Verbandes hält ein Gehülfe den Fuss an der Ferse und den Zehen, extendirt an der Ferse und drängt dieselbe dauernd leicht einwärts oder auswärts, je nach der Art der Dislocation, welche ausgeglichen werden soll. Man hat dabei darauf zu achten, dass der Fuss weder zu stark gehoben, noch zu stark gesenkt wird, damit keine Dislocation des Fusses nach vorn oder nach hinten eintritt. Ein zweiter Gehülfe stützt und fixirt den Unterschenkel, man legt den Verband bei leicht gebeugtem Kniegelenk bis über das Knie an, da man nur so eine fehlerhafte Drehung des Beines im Verband sicher vermeidet. Die Ferse, welche von dem extendirenden Gehülfe umfasst war, wird erst zuletzt gepolstert und ebenfalls in den Verband eingeschlossen.

Dieser Verband muss nach 8—10 Tagen gewechselt werden, weil er infolge der Abschwellung des Gliedes und des Zusammensinkens des Wattlepolsters zu weit wird. Man controllirt dann noch einmal die Stellung und gleicht eine etwa wieder eingetretene Verschiebung sorgfältig aus. Gelingt dies ohne Narkose nicht ganz vollkommen, so ist der Patient zu narkotisiren. Der neue Verband kann bei leichteren Fällen liegen bleiben, bis die Consolidation genügend fest ist, um Massage und Bewegungen im Gelenk ohne die Gefahr einer neuen Dislocation zu erlauben. Dazu genügt bei leichten Fällen, z. B. leichten Brüchen der Fibula oft eine Fixation von 3 Wochen, jedoch soll der Patient auch bei den leichtesten Fällen dann noch nicht ohne stützende Verbände oder Apparate gehen. Bei schweren Brüchen thut man gut, den zweiten Verband schon nach 14 Tagen zu wechseln, vorsichtig etwas zu massiren und Bewegungen zu machen und dann einen dritten Verband anzulegen, der annähernd drei Wochen liegen bleibt. Dann



erst beginnt man mit Massage und Bewegungen im Gelenk. Oder man entfernt den Verband früher, muss dann aber jedesmal nach der Massage den Fuss wieder schienen. Die Patienten brauchen in den letzten Wochen nicht dauernd zu liegen, sondern können in einem schützenden Verbands an Krücken sich bewegen, aber ohne den Fuss aufzusetzen und zu belasten. Erst nach Ablauf der 7.—8. Woche darf bei schwereren Fracturen mit der Belastung des Fusses begonnen werden, da sonst leicht der Callus nachgibt und sich allmähig eine fehlerhafte Stellung des Fusses ausbildet. Je älter und schwerer der Patient ist, desto später und vorsichtiger muss man mit der Belastung beginnen. Aber auch bei leichten Fracturen sei man vorsichtig. Die

Fig. 209.



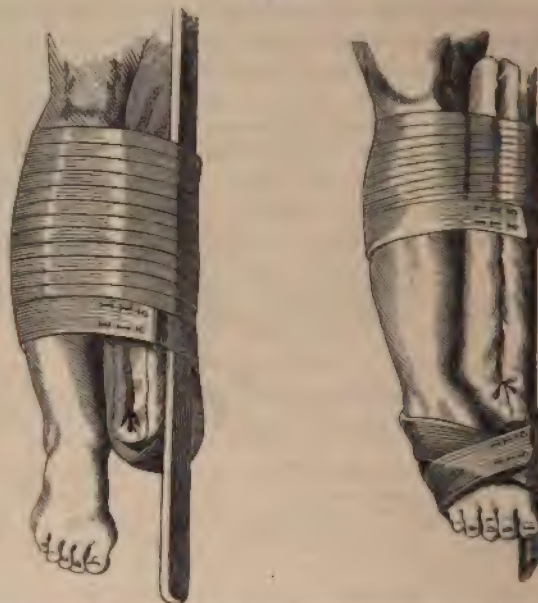

Dupuytren's Verband für die Abductionsfracturen der Malleolen.

frühzeitige Belastung ist oft schuld an der späteren fehlerhaften Stellung des Fusses.

Manche Chirurgen verwerfen es, den Gypsverband sofort nach der Verletzung anzulegen und rathen zur Lagerung des Fusses auf einer Volkmann'schen Schiene während der ersten Woche. Uns scheint die anfängliche Fixation durch Schienen allerdings sehr berechtigt zu sein, wenn man den Patienten nicht täglich controlliren kann, dagegen halten wir bei genauer Controlle einen gut unterpolsterten Gypsverband für unbedenklich und wegen der sicheren Fixation, die er gibt, für besser.

Man kann statt des Gypsverbandes auch Schienenverbände anwenden. Berühmt ist ein einfacher Verband, den Dupuytren für die Pronationsbrüche angegeben hat (Fig. 209).

Der Unterschenkel wird mit der Innenfläche auf eine den Fuss nach unten überragende gerade Schiene gelegt, die mit einem dicken Kissen,

as abwärts aber nur bis zum Malleolus internus reicht, gepolstert ist. Dann wird der Unterschenkel auf dem Kissen an die Schiene anbandagirt und schliesslich der das Kissen überragende Fuss durch Achtertouren an die Schiene gezogen, so dass er in starker Supination und Adduction steht.

Dieser Verband kann auch heute noch als ein zweckmässiger Improvisationsverband gelten; ihn dauernd anzuwenden würden wir nicht rathen.

Vielfach ist die ambulante Behandlung mit sogenannten Gehrverträgen empfohlen worden. Wir geben gern zu, dass derjenige, welcher die Technik dieser Verbände durch reichliche Uebung beherrscht, leichte Knöchelbrüche, wie z. B. einfache Fracturen der Fibula, ohne Schwierigkeit und sogar schwerere Brüche ohne Nachtheile so behandeln kann. Aber im Allgemeinen ist der Arzt vor dieser Behandlung dringend zu warnen, da bei einem mangelhaften Sitz oder einem Nachgeben des Verbandes durch die Belastung des Fusses eine Dislocation gar zu leicht eintritt. Wir haben manchen Pes valgus gesehen, der auf diese Weise entstanden war.

Es sind ferner Verbände und Apparate zur permanenten Extension am Fusse angegeben worden, mit denen vor allen Dingen Bardenheuer ausgezeichnete Resultate erzielt hat; aber auch diese Extensionsbehandlung erfordert zweifellos eine besondere Uebung und Sorgfalt.

Bardenheuer legt zu beiden Seiten des Beines breite Streifen von Segeltuchheftpflaster, die nach Art eines Steigbügels um die Fusssohle laufen; dieser Steigbügel wird unter der Sohle mit Hülfe einer Schnalle zusammengezogen, so dass er einen Druck auf die Malleolengegend ausübt; innerhalb der Malleolengegend wird ein Querszug angebracht, der die Unterschenkelknochen nach aussen zieht, also zur Correction des Pes valgus dient. Die Spitzfussstellung und die Dislocation nach hinten wird durch eine vertikale Extension, die am Fuss angreift, ausgeglichen.

Fassen wir die Hauptpunkte der Behandlung noch einmal zusammen, so ist das Wichtigste die exacte Reposition der Fragmente und die genaue Controlle und eventuelle Verbesserung der Stellung nach der Abschwellung des Gelenkes. Hiervon hängt hauptsächlich die spätere Function ab. Erst in zweiter Linie kommt die Sorge für die Beweglichkeit des Gelenkes. Man soll nicht zu lange fixiren, sondern mit Massage und Bewegungen beginnen, sobald die Gefahr einer Erneuerung der Dislocation vorüber ist. Die Belastung des Fusses ohne stützende Verbände und Apparate dagegen darf erst viel später und nur mit grosser Vorsicht erfolgen, selbst bei ganz leichten Fracturen nicht vor der 6. Woche, bei schwereren nicht vor der 8. Woche. Auch in der spätere Zeit ist die Massage und Gymnastik noch sehr wichtig. Namentlich die Unterschenkelmuskulatur bedarf längere Zeit einer kräftigenden Behandlung.

Die Prognose der Knöchelbrüche hängt wesentlich von der Behandlung ab. Ist diese eine zweckmässige, so können auch schwere Fracturen selbst bei älteren Leuten ohne Functionsstörungen heilen. Immerhin kann man nach neueren Statistiken annehmen, dass ungefähr bei 25—30 Procent der Fälle eine Beschränkung der Gebrauchsfähigkeit des Fusses verschiedenen Grades (bis über 50 Procent Erwerbsunfähigkeit) zurückbleibt. Die Heilungsdauer ist länger, als man früher annahm. Bei den leichtesten Fällen — Infracturen der Fibula — sind

die Patienten oft schon nach 7—8 Wochen ganz erwerbsfähig. Sonst können die Patienten bei leichteren Fällen durchschnittlich nach 2 bis 3 Monaten wieder leichte Arbeit und etwa nach 5 Monaten schwere Arbeit verrichten. Bei schweren Brüchen schieben sich diese beiden Termine auf 3—4 resp. 4—8 Monate, oft auch noch länger hinaus.

Die lange Dauer der Heilung hängt zum grossen Theil von der Steifigkeit und Schmerzhaftigkeit des Gelenkes, der Neigung zu derben Oedemen und der Schwächung der Unterschenkelmuskulatur durch längere Fixation ab. Dazu kommt aber, dass man mit der vollen Belastung des Fusses sehr vorsichtig sein muss. Die Ursachen der dauernden Schädigungen sind in allererster Linie perverse Stellungen der Fragmente und des Fusses. Namentlich die seitliche Verschiebung und Drehung; der Pes valgus, X-Fuss, nach Pronationsfracturen, spielt dabei eine grosse Rolle. Dieser lässt sich vermeiden. Dagegen sind die Störungen durch Deformirung des Gelenkes, wie sie nach Splitterbrüchen und nach schweren Diastasen der Tibia und Fibula mit Abreissung von Knochenfragmenten vorkommen, sehr oft unvermeidbar.

Einige Arbeiten der letzten Jahre, die im Hinblick auf die Unfallgesetzgebung entstanden sind, geben uns über die Erfolge, die bei der Behandlung der Malleolarfracturen erzielt worden sind resp. erzielt werden können, werthvollen Aufschluss. Hänel hat zuerst unter Benutzung des Actenmaterials der Berufsgenossenschaften Erhebungen über 40 Malleolarfracturen angestellt, die von verschiedenen Aerzten und unter zum Theil ungünstigen Bedingungen behandelt waren; von diesen wurden 28, d. h. 70 Procent, geheilt, während 12, d. h. 30 Procent, invalid wurden; die Herabsetzung der Erwerbsfähigkeit betrug im Mittel 50 Procent. Das sind erschrecklich ungünstige Resultate, die wohl vor dieser Zusammenstellung kein Chirurg erwartet hätte.

Ueber ungleich bessere Erfolge berichtet Jottkowitz aus dem Knappschaftslazareth in Königshütte; seine Patienten befanden sich vom ersten bis zum letzten Tage in klinischer Behandlung, unter Aufsicht ein und desselben Arztes, der nicht nur die rein chirurgische, sondern auch die medico-mechanische Nachbehandlung leitete. Unter diesen Verhältnissen gelangten von 40 Malleolarfracturen bei einer durchschnittlichen Behandlungsdauer von 89,4 Tagen 31, d. h. 77 Procent, zur völligen Ausheilung und einige weitere wurden noch nach etwa 6 Monate langem Genuss der Rente erwerbsfähig. Bei doppeltem Knöchelbruch verlängerte sich die Behandlung im Durchschnitt auf 151,3 Tage; von drei derartigen Kranken wurde einer völlig geheilt, ein zweiter mit 20—30 Procent, und ein dritter mit 30 bis 40 Procent Rente entlassen. Von 15 Kranken mit Bruch im unteren Drittel des Unterschenkels wurden vier ohne, sieben mit 20—30 Procent und vier mit 30 bis 40 Procent Rente entlassen.

Geradezu ideal sind die Erfolge, die Bardenheuer im Kölner Bürgerhospital mit seiner Extensionsbehandlung erreicht hat; nach einer Mittheilung von Loew wurden sämtliche (68!) Patienten mit einfachen Malleolarbrüchen völlig erwerbsfähig, und 58 von ihnen innerhalb von 91 Tagen. Von 38 Patienten mit doppeltem Knöchelbruch wurden 37 völlig erwerbsfähig, und nur ein einziger blieb invalide. Von fünf Kranken mit Supramalleolarbrüchen wurden alle vor dem 91. Tage erwerbsfähig. Diese Resultate legen jedenfalls ein treffliches Zeugnis ab für die Brauchbarkeit der Methode, vor allem aber für die Sorgfalt und Erfahrung des behandelnden Arztes, auf die es doch am meisten ankommt. Dass der Zufall gerade bei den Supramalleolarbrüchen Bardenheuer verhältnissmässig leichte Fälle in die Hände gespielt hat, muss wohl ohne weiteres zugegeben werden.



Wir haben des öfteren hervorgehoben, dass wir bei der grossen Mehrzahl selbst der schwersten Malleolarfracturen eine exacte Reposition zu erzielen im Stande sind; nur in ganz vereinzelt Fällen misslingt sie, auch trotz Anwendung der Narkose; Knochensplitter vom Talus, der Tibia oder Fibula können sich bei den Repositionsmanövern interponiren und den Talus verhindern, seine normale Stellung in der Malleolengabel einzunehmen. Da muss man sich die Frage vorlegen, ob es rathsam ist, sich mit einem halben Erfolge zu begnügen, oder ob es nicht besser ist, die subcutane Fractur in eine offene zu verwandeln, und nach Entfernung der störenden Splitter die Reposition auf blutigem Wege zu erzwingen. Nach schlecht reponirten Splitterfracturen kann man doch nur auf einen schmerzhaften, mehr oder weniger unbrauchbaren Fuss rechnen, so dass für diese seltenen Ausnahmefälle ein activeres Vorgehen berechtigt ist. Wenn es nach Eröffnung des Gelenkes gelingt, die interponirten Knochenfragmente unter peinlichster Schonung der Malleolen zu extrahiren und eine Prima intentio zu erzielen, so darf man auf ein gut functionirendes eventuell bewegliches Gelenk hoffen.

Die Operationstechnik ergibt sich für solche Fälle eigentlich von selbst. Man wird die Eröffnung des Gelenkes von einem Schnitte an der Innenseite vornehmen, dann den Fuss nach aussen luxiren, was bei der Fractur der Fibula ja leicht gelingt, und die störenden Knochensplitter unter Controlle des Auges extrahiren. In anderen Fällen wird man einen äusseren Schnitt vorziehen und bei complicirten Fracturen von der Wunde aus in das Gelenk eindringen.

Ist einmal die Heilung in fehlerhafter Stellung erfolgt, dann ist eine erhebliche Besserung der Beschwerden durch redressirende Schienen nicht zu erzielen; Massage und lange fortgesetzte gymnastische Uebungen nützen nur bei leichten Verschiebungen, bei grosser Energie und Geduld des Patienten, sowie des behandelnden Arztes. Bei stärkeren Dislocationen verschlimmern sich die Beschwerden von Monat zu Monat, so dass es unnütz ist, die Kranken mit conservativen Behandlungsmethoden hinzuhalten; je früher man energisch eingreift, um so besser werden die Erfolge sein.

Unter den Deformitäten, welche nach ungenügender Reposition oder infolge zu früher Belastung nach Malleolenfracturen zurückbleiben, spielt die Fixation des Fusses in Valgusstellung die grösste Rolle; sie ist die Folge des häufigsten aller Malleolenbrüche, d. h. des Abductions- oder Pronationsbruches. Der Pes valgus traumaticus zeigt ein typisches Bild; der Fuss ist nach aussen verschoben und pronirt; sein Innenrand ist gesenkt, der äussere ist gehoben; dazu kommt entsprechend der ursprünglichen Dislocation häufig eine Verschiebung nach hinten und eine Equinusstellung. Oberhalb des Gelenkes sieht man an der Aussenseite die winklige Abknickung der Fibula, an der Innenseite den durch Callusmassen mächtig verdickten Malleolus internus. In schweren Fällen können die Kranken überhaupt nicht auftreten, in leichteren nur unter grossen Schmerzen. Die Achse des Unterschenkels, die normalerweise die Mitte der Planta trifft, fällt jetzt nach innen, trifft den Innenrand des Fusses oder schneidet den Boden sogar noch mehr medialwärts. Der Fuss kippt beim Aufsetzen in Pronation um; die



Zerrung der tarsalen Gelenkbänder verursacht heftige Schmerzen; deformirende Gelenkentzündungen, Ergüsse in den Sehnenscheiden, Atrophie der Unterschenkelmuskulatur compliciren das Leiden; durch die dauernde Belastung des inneren Fussrandes sinkt schliesslich das Fussgewölbe ein und es entwickelt sich aus dem traumatischen Pes valgus ein statischer Pes planus mit allen seinen unangenehmen Folgen.

Zur Behandlung des Pes valgus traumaticus stehen uns drei Methoden zur Verfügung: 1. das Brisement forcé; 2. die Osteotomie; 3. die Resection.

Solange die Callusmassen noch weich und nachgiebig sind, d. h. etwa in den ersten 6 Wochen, kann man mit dem Brisement forcé ausgezeichnete Resultate erzielen. In der v. Bergmann'schen Klinik haben wir auf diese Weise wiederholt Correctionen vorgenommen. Wir haben dabei auf die Anwendung von Apparaten verzichtet und vielmehr die Refracturirung ausschliesslich mit den Händen durch allmähig sich steigenden Druck vorgenommen; aber man kann bei vorsichtiger Anwendung mit den sogenannten Osteoklasten, z. B. von Rizzoli, Collin u. A., ebenfalls recht gut eine Mobilisirung der Knochen erreichen.

Dass diese subcutane Refracturirung der schief geheilten Brüche grosse Vortheile vor den blutigen Operationen hat, braucht kaum hervorgehoben zu werden; aber ebenso sicher ist, dass sie in veralteten Fällen, wo die Fragmente schon durch feste Callusmassen mit einander verbunden sind, geradezu gefährlich wird, weil dann die Knochen nur zu leicht an falscher Stelle brechen könnten.

Jetzt gibt es nur noch ein Mittel, den Kranken sicher zu helfen, und das ist die Freilegung der Bruchstelle und die Osteotomie in ihren verschiedenen Modificationen. In leichteren Fällen kommt man mit der queren Osteotomie der Fibula zum Ziel; Deviationen nach isolirtem Fibulabruch können auf diese Weise gut corrigirt werden; in den Fällen mit Abriss des Malleolus int. dagegen genügt die lineäre Durchmeisselung der Fibula selten, weil der Malleolus int. entweder durch seine Dislocation nach aussen oder durch die enorme Production von Callusmassen an der Innenseite die Reposition hindert; im ersten Falle gelingt es von einem Schnitt an der Innenseite, die den Malleolus fixirenden Stränge zu durchtrennen, und dann den Malleolus zu reponiren, im anderen Falle aber, dem bei weitem häufigsten, muss die Durchmeisselung der Fibula durch eine keilförmige Osteotomie an der Tibia ergänzt werden. Dieses combinirte Verfahren führt fast stets zum Ziel.

Die Operation wird in der folgenden Weise ausgeführt: Ein 4–6 cm langer Schnitt an der Aussenseite legt die Fibula frei; nach Abhebelung des Periosts wird die Fibula quer durchmeisselt; misslingt nun das Repositionsmanöver, so wird sofort durch einen zweiten Längsschnitt die Bruchstelle an der Tibia zugänglich gemacht; hier setzt man etwas oberhalb der Fracturlinie den Meissel an und treibt ihn schräg abwärts in den Knochen hinein; alsdann wird er unterhalb der Bruchlinie eingesetzt und von unten nach oben getrieben; beide Meisselfurchen treffen sich je nach der Dicke des Knochens in einer Tiefe von 1–2 cm. Die letzte stehengebliebene Knochenspanne wird durchbrochen; das hat den Vortheil, dass der Meissel keine Weichtheile im Spatium interosseum verletzen kann und dass das Periost an der äusseren Fläche der Tibia ziemlich intact bleibt.

Je grösser die Deviation war, um so grösser muss die Basis des ausge-meisselten Keiles sein. Die eventuell bestehende Equinusstellung wird durch Tenotomie der Achillessehne beseitigt. Ist die Correction gelungen, dann wird die Wunde durch einige wenige Hautnähte geschlossen, ein aseptischer Deckverband und über demselben ein Gypsverband bei leichter Uebercorrection des Fusses angelegt. Auf Knochennähte kann man meist verzichten.

Mit diesem Verfahren haben wir in der v. Bergmann'schen Klinik wiederholt ausgezeichnete Resultate erzielt. Wir haben, wie erwähnt, an der Fibula die einfache lineäre Osteotomie ausgeführt, nur bei besonders starker Deviation haben wir die quere durch die schräge Osteotomie ersetzt; die schräge Osteotomie hat den Vorzug, dass man die Knochenfragmente an einander vorbeiziehen und so eine Verlängerung herbeiführen kann; meisselt man von unten aussen nach oben innen, dann dreht sich bei der Ueberführung der Valgus- in die Varusstellung das untere Fibulafragment nach aussen, es legt sich Wundfläche an Wundfläche, während bei einfacher lineärer Durchmeisselung eventuell die Continuität des Knochens verloren gehen kann; die Erfahrung hat zwar gelehrt, dass diese Befürchtung meist unnötig ist und Trendelenburg hat die Valgusstellung sogar durch einfache quere Osteotomie beider Knochen wiederholt zur Heilung gebracht, aber bei sehr starken Deviationen scheint uns aus den angeführten Gründen die schräge Durchmeisselung der Fibula doch zweckmässiger zu sein als die quere. Helferich ist mehrmals so vorgegangen, dass er Tibia und Fibula angemeisselt, und sie dann aus dem Rizzoli'schen Osteoklasten gebrochen hat.

In den 80iger Jahren ist namentlich in Frankreich zur Correction des *Pes valgus* wiederholt eine grössere Resection an der Fibula mit Entfernung der ganzen unteren Fragmente ausgeführt worden. Es gelang nach dieser Operation in der That, die Difformität auszugleichen; aber die Kranken waren später nicht im Stande, ohne Schienenapparat zu gehen, so dass man diese Methode verlassen hat.

Zur Correction des *Pes varus traumaticus*, des traumatischen Klumpfusses, der sich meist an schlecht reponirte Adductionsfracturen anschliesst, beginnt man ebenfalls mit querer Osteotomie der Fibula oder man macht eine kleine Keilresection; will man, um eine Garantie für die Continuität zu haben, schräg meisseln, dann treibt man das Osteotom von oben aussen nach innen unten, also umgekehrt wie beim *Valgus*; die quere Osteotomie der Tibia wird erst vorgenommen, wenn sich die alleinige Trennung der Fibula zur Mobilisirung des Fusses als ungenügend erweist.

In besonders schweren Fällen kommt man auch mit der combinirten Osteotomie der Tibia und Fibula nicht zum Ziel; es gilt dies namentlich bei den wiederholt erwähnten schweren Splitterfracturen; in diesen Fällen muss man den Schnitt an der Innenseite nach abwärts erweitern und das Talocruralgelenk eröffnen; nach der vorausgegangenen Osteotomie der Fibula gelingt es leicht, den Fuss nach aussen zu luxiren und das ganze Gelenk dem Auge zugänglich zu machen; dann kann man interponirte Knochenfragmente vom Talus oder den Unterschenkelknochen extirpiren, Unebenheiten mit Hammer und Meissel glätten oder endlich, wenn es nöthig ist, partielle Gelenkresectionen



vornehmen; in jedem Falle wird man die Malleolen zu erhalten suchen, weil sie für die Festigkeit und Function des Gelenkes von grösster Bedeutung sind. Kirmisson hat in einer Reihe von Fällen mit diesen atypischen Resectionen gute Erfahrungen gemacht. Wir sind in der v. Bergmann'schen Klinik zu so eingreifenden Operationen bisher niemals gezwungen worden und wollen sie auch nur für verzweifelte Fälle reservirt sehen.

Besonders mühevoll gestaltete sich die Operation bei einem jungen Mädchen, das  $\frac{1}{2}$  Jahr nach ihrem Unfall mit steifem Fussgelenk, mit Pes varus und starker Innenrotation der Fussspitze in die Berliner chirurgische Klinik kam. Das Röntgenogramm zeigte eine Schrägfractur der Tibia und Fibula oberhalb der Malleolen; die Bruchlinie der Tibia begann innen oberhalb des Malleolus und verlief nach aussen unten offenbar ins Gelenk penetrirend; das obere Fragment der Tibia war nach hinten, unten und aussen gerutscht, hatte sich auf dem Proc. post. calcanei festgekeilt und war knöchern mit dem Fersenbein verwachsen; dadurch, dass das obere Tibiafragment auf die äussere Fläche der Proc. post. calcanei drückte, bewirkte es eine Aussenrotation der Fersen, wie Senkung des äusseren Fussrundes resp. die Innenrotation der Fussspitze und Klumpfussstellung. Trotz der combinirten Osteotomie an Fibula und Tibia misslang die Correction vollständig, so dass sich König jun. gezwungen sah, ein grösseres Stück der Fibula zu reseciren und dann von einem langen innern Schnitt aus die auf dem Calcaneus aufgemauerten Knochenmassen wegzuschlagen. Erst nach langer mühsamer Bildhauerei mit Säge, Hammer, Meissel und Knochenzangen gelang es, die durch Callusmassen mächtig verdickte Tibia so zu modelliren, dass die Varus- und Adductionsstellung des Fusses ausgeglichen werden konnten.

Pseudarthrosen kommen nach Malleolarfracturen sehr selten vor; sie sind meist Folge grosser Nachlässigkeit. Ihre Behandlung entspricht der allgemein bei Pseudarthrosen üblichen; haben die conservativen Methoden: Gehgypsverband, Bier'sche Stauung, Knochenfrictionen keinen Erfolg, dann wird die Bruchstelle durch Incision freigelegt, die Fragmente werden angefrischt und durch Naht vereinigt.

#### Literatur.

- Loosen**, Die Verletzungen der unteren Extremitäten. Deutsche Chir. 1850. — **Malgaigne**, Traité des fractures et des luxations. Paris 1850—55, deutsch von Burger, Stuttgart. — **Hoffa**, Lehrbuch der Fracturen und Luxationen. 2. Aufl. 1891. — **Stetter**, Die Lehre von den traumatischen Luxationen. 4. Aufl. 1896. — **Hamilton**, Traité pratique des fractures et luxations. 1884. — **Stimson**, A treatise on dislocations. Philadelphia 1888. — **Brunn**, Die Lehre von den Knochenbrüchen. Deutsche Chir. Lief. 27, 1886. — **Maisonneuve**, Recherche sur la fracture du péroné. Arch. de méd. 1846, T. VII, p. 165. — **Tillaux**, Des fractures malléolaires. Acad. de méd. 1879. Gaz. hebdom. 1872. Gaz. des hôpitaux 1886, Nr. 12. — **Höntgenschmid**, Deutsche Zeitschr. f. Chir. 1877, Bd. 8, S. 239. — **Soulignou**, Du mécanisme des fractures des malléoles. Rev. de Chir. 1896, Nr. 11. — **Pons**, Fracture de la malléole interne par flexion forcée du pied. La proc. méd. 1897, ref. Hildebr. Jahrbuch. 1897, p. 945. — **Folkmann**, Beiträge zur Chirurgie 1875, S. 105, Leipzig, Verl. v. Breitkopf u. Härtel. — **Dupuytren**, Mémoires sur la fracture de l'extrémité int. du péroné. Annuaire Méd.-chirurgical des hôpitaux Paris 1818. — **Clippingdale**, Med. times and gaz. T. II, p. 341, 1878. — **Lompré**, Contribution à l'étude des fractures du péroné compliquées de fractures de la malléole interne. Thèse de Paris 1893. — **Le Fort**, Note sur une variété nouvelle de la fracture verticale de la malléole externe par arrachement. Bull. génér. de thérapeut. 1886. — **Le Roy**, De la fracture marginale antérieure de la malléole externe ou fracture par arrachement de la partie inférieure du péroné. Thèse de Paris 1888, Nr. 190. — **Ricard**, Bearbeitung der Fracturen, in Duplay und Reclus, T. II, 1890. — **Rotter**, Die Knöchelbrüche. München 1893. — **Lonart**, De la fracture de Dupuytren avec cal vicieux et de son traitement. Thèse de Paris 1896. — **Gangolphe**, Traitement de certains cal vicieux par l'ostéotomie malléolaire. Lyon méd. Nr. 49, 1891. — **Duplay**, Traitement de la fracture du Dupuytren. Gaz. des hôpitaux 1893, Nr. 7750. — **Dora**, Traitement des déformités consécutives aux fractures bi-malléolaires vicieusement consolidées. Union méd. 1893, Nr. 30. — **Ledderhose**, Dislocatio ad peripheriam bei Unterschenkel- und Malleolenbrüchen. Centralbl. f. Chir.

1894, Nr. 13, S. 389. — **Trendelenburg**, Plattfussoperationen. Arch. f. klin. Chir. 1889, Nr. 39, S. 751. — **Helfferich**, Fracturen und Luxationen. 4. Aufl. 1898. — **Reinhardt**, Ueber Unterschenkelbrüche. Deutsche Zeitschr. f. Chir. 1899, Bd. 50, S. 325. — **Röhrr**, Eine typische Unterschenkelfractur. Centralbl. f. Chir. 1896, Nr. 36. — **Terillon**, Les fractures de l'extrémité inf. du péroné. Gaz. des hôpitaux 1884, Nr. 12. — **Ske**, Ueber die Behandlung der Gelenkfracturen. Bull. de la soc. de chir. 1886, 7. juillet. — **Lane**, On described fractures of the lower extremity of the tibia or fibula. St. Guy's hospit. rep. 1887, XXIX (Fissuren am unteren Ende von Tibia und Fibula, entstanden durch gewaltsame Rotation des Talus). — **Routhon**, Method of treating Potts fracture. Lancet 1887, 10. Dec. (Macht auf Verschiebung nach hinten aufmerksam.) — **Helfferich**, Die Behandlung deform geheilter Knochenbrüche. Münchener med. Wochenschr. 1893, Nr. 13, S. 195. — **Korssch**, Beiträge zur Mechanik des Gehverbandes. Berliner klin. Wochenschr. 1895, Nr. 9. — **Liermann**, ibid. Nr. 20. — **Bardleben**, Lang. Arch. Bd. 50, — **Krause**, Ueber Verwendung des Gehverbandes. Deutsche med. Wochenschr. 1895, S. 187. — **Moreau**, Contribution à l'ostéotomie. Cal vicieux de la malléole interne (ref. V. H. 1867, II, p. 456). — **Hoffa**, Wie kann und soll der sogenannte traumat. Plattfuss nach malléol. Brüchen verhütet werden? In Aerztl. Praktiker 1897, Nr. 14. — **Shrady**, Operative relief for deformity of after Potts fracture 1893. New York Record, April 1, p. 392. — **Jettikowitz**, Deutsche Zeitschr. f. Chir. Bd. 43. — **Hänel**, ibid. Bd. 38. — **Loew**, ibid. Bd. 44. — **Kirmisson**, Leçons cliniques sur les maladies de l'apparat locomoteur. Paris 1890, Masson. — **Junol**, Déformations consécutives aux fractures du Dupuytren etc. Thèse de Paris 1893 (371). — **Davies**, Du traitement des consolidations vicieuses des fractures de jambe. Thèse de Paris 1893 (28). — **Lefars**, Leçons de chirurgie, 1895. — **Hardenhauer**, Leitfaden der Behandlung von Fracturen und Luxationen. 1890. — **Lauenstein**, Eine typische Abprengungsfractur der Tibia. Deutsche Zeitschr. f. Chir. Bd. 53, S. 477. — **Wolff**, Ueber traumatische Epiphysenlösung. Deutsche Zeitschr. f. Chir. Bd. 54, S. 278.

## Capitel 5.

### Fracturen im Tarsus.

#### a) Fracturen des Talus.

Die Fracturen des Talus sind verhältnissmässig seltene Verletzungen. Gaupp stellte (im Jahre 1894) 60 Fälle von Brüchen des Sprungbeins zusammen; aber es ist wahrscheinlich, dass die Verletzung doch öfter vorgekommen ist, als man nach den Veröffentlichungen schliessen kann; in leichten Fällen ist die Talusfractur schwer zu erkennen, sie kann mit Distorsionen, Knöchelfracturen und anderen Verletzungen verwechselt oder bei der thatsächlich nicht seltenen Complication mit Malleolarbrüchen übersehen werden.

Gewöhnlich entsteht die Talusfractur durch Fall von bedeutender Höhe herab auf die Füsse, also durch Zerquetschung zwischen Tibia und Calcaneus, seltener durch forcirte Pro- oder Supination oder durch directe Gewalt, Ueberfahrenwerden etc.

Der Bruch betrifft am häufigsten den am wenigsten widerstandsfähigen Theil des Sprungbeins, den Talushals, in dem die Bruchfläche in der Regel frontal liegt. Diese gewissermaassen typische Bruchform entsteht bei gewaltsamer Dorsalflexion des Fusses, indem der vordere Rand der Tibia den Talushals gleichsam durchschneidet; ein Stück von der vorderen Tibiafläche pflegt dabei abgesprengt zu werden (König). Die Dislocation der Fragmente kann gering sein, ja sie kann völlig fehlen; in einer Reihe von Fällen aber verlässt das hintere Bruchstück, d. h. das Corpus tali mit der Trochlea, die Gelenkgabel und keilt sich zwischen Unterschenkelknochen und Achillessehne fest (Fig. 210). Man hat diese Fälle fälschlich zu den Talusluxationen gerechnet.

Etwas seltener als die Fractur des Halses ist die des Körpers. Der Knochen kann in drei Fragmente zersprengt sein, deren mittleres die Trochlea trägt, während das vordere aus dem Collum und Caput, und das hintere aus dem Processus post. besteht; eine horizontal ver-

laufende Bruchebene kann ihn in ein oberes und ein unteres Fragment theilen, in anderen Fällen durchsetzt die Bruchlinie den Knochen in schräger Richtung, in noch anderen verläuft sie sagittal. Combinirt sich mit dem Längsbruch ein solcher in frontaler Richtung, so entsteht ein T-Bruch. Neben diesen Formen kommen totale Zermalmungen der Knochen, Comminutivfracturen vor. Von geringerer Bedeutung sind Absplitterungen oder Abblätterungen oberflächlicher Knorpel und Knochenschichten, die gelegentlich als Complication von Talusluxationen beobachtet werden.

In einem verhältnissmässig grossen Procentsatz der Fälle sind die Talusfracturen mit Weichtheilwunden complicirt, die entweder durch

Fig. 210.



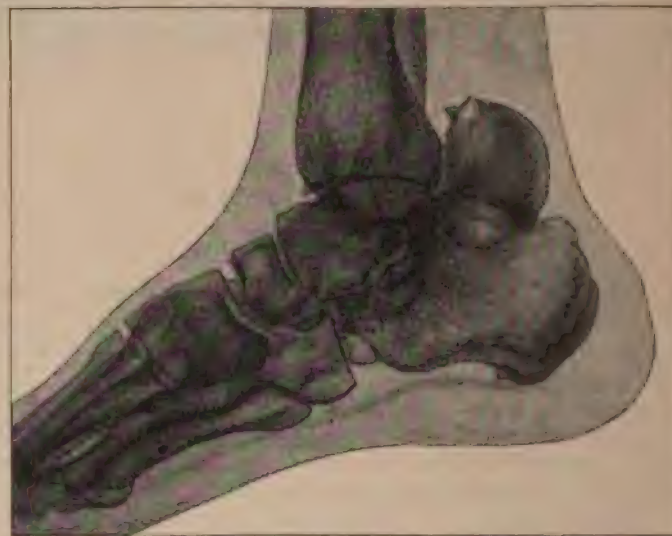

Talusfractur nach Koblhardt.

dislocirte Fragmente des Talus oder durch gleichzeitig bestehende Malleolarbrüche hervorgerufen sind.

Besteht keine Dislocation, dann ist die Diagnose der Talusfractur ausserordentlich schwer; die Symptome gleichen denen einer schweren Distorsion, und die Diagnose wird bisweilen erst richtig gestellt, wenn nach Abschwellung der Weichtheile sich eine Verdickung des Talus durch Callusbildung bemerkbar macht und eine Beweglichkeitsbeschränkung im Talocruralgelenk abnorm lange bestehen bleibt. Bei einer einfachen Distorsion pflegt die Schwellung und der Bluterguss im Allgemeinen nicht so gross zu sein, wie bei der Talusfractur; die Druckschmerzhaftigkeit ist bei der Fractur vorwiegend auf die Talusgegend localisirt. Jede Belastung des Fusses ist beim Bruch ausserordentlich schmerzhaft, so dass Stehen und Gehen völlig unmöglich ist. Vor allem charakteristisch ist die excessive Steigerung der Schmerzen, die entsteht, wenn man durch Dorsalflexion den Talus in



Malleolengabel zwängt. Dabei lässt sich gelegentlich Crepitation hweisen. Trotz sorgfältiger Inspection und Palpation wird sich die gnose nicht immer stellen lassen; in allen irgendwie zweifelhaften len wird man eine Untersuchung in Narkose vornehmen und dieselbe ch die Radiographie ergänzen. Selbst die Deutung des Röntgo- mms kann gerade in diesen Fällen schwierig sein, und wir em- hlen deshalb, wenn irgend möglich, auch eine Vergleichsaufnahme n gesunden Fuss machen zu lassen.

Leichter ist die Erkenntniss der Talusbrüche, die mit Dislocationen hergehen. An abnormer Stelle, bald vor den Malleolen, bald neben r hinter ihnen, fühlt der palpirende Finger unter der stark ge- nnten Haut Knochenfragmente, an denen man bisweilen die be- nnten Contouren einzelner Talusabschnitte herausfühlen kann. Bei cturen des Halses steht der Fuss gewöhnlich in Plantarflexion und ination, bei den übrigen Fracturen ist er meist abgeplattet oder ht in Valgusstellung, die Malleolen sind tiefer herabgetreten.

Die Behandlung besteht bei nicht dislocirten Brüchen in Fixation rechtwinklig gestellten Fusses während 3—4 Wochen; dann folgen ssage und Bewegungen, und erst mehrere Wochen später darf der ss wieder voll belastet werden.

Bei Brüchen, die mit Dislocation einhergehen, versucht man zu- hst die Reposition durch Zug und Druck. Gelingt dieselbe nicht, n kommt die blutige Reposition in Betracht, wie sie unter leren Sick mit Erfolg ausgeführt hat; gelingt es auch dann nicht, Fragmente gut an einander zu fügen, dann ist die Exstirpation zelter Bruchstücke oder des ganzen Talus am Platze, die gute func- nelle Resultate gibt.

v. Bruns sah sich in einem Fall 5 Wochen nach der Verletzung genöthigt, Entfernung des gebrochenen Sprungbeines vorzunehmen; das Resultat der von m äusseren vor der Fibula herablaufenden Schnitt vorgenommenen Operation ein ideales; 2 1/2 Jahre später bei einer erneuten Nachuntersuchung zeigte sich n Gehen kein Unterschied zwischen dem gesunden und dem operirten Fuss.

Die Exstirpation des ganzen Sprungbeines ist auch dann erforder- , wenn bei complicirten Fracturen Eiterung eintritt.

Die Talusfractur, vor allem die mit erheblichen Dislocationen hergehende, ist immer als eine ernste Verletzung anzusehen. In nchen Fällen wird der Fuss wieder völlig gebrauchsfähig, in anderen üben die Bewegungen des Fusses dauernd beeinträchtigt, ja es n sich völlige Ankylose im Talocruralgelenke ausbilden, und es n bei andauernden Beschwerden, wie der Bruns'sche Fall zeigt, h monatelang nach der Verletzung eine Exstirpation des verdickten lus oder eine Resection des Fussgelenkes zweckmässig sein.

#### b) Fractur des Calcaneus.

Typischer als die Fracturen des Talus sind diejenigen des Cal- neus. Während sie bis vor kurzem für eine seltene Verletzung alten wurden, hat sich seit Bestehen der Unfallgesetzgebung die eratur über den Fersenbeinbruch beträchtlich vermehrt. Nach Ehret Handbuch der praktischen Chirurgie. IV. 2.

machen die Calcaneusbrüche 2,33 Procent, nach 3,8 Procent aller Unfallverletzungen aus; nach unserer Klinik sind diese Zahlen allerdings et

Bei den schweren Folgen, welche die nach sich ziehen, und welche zum Theil dem hafter Behandlung zur Last gelegt werden Kennntniss der Calcaneusfracturen unbedingt er

Am längsten bekannt sind die Fracture Sie entstehen in der Regel durch gewaltsame muskulatur, sie sind also Rissfracturen. Der die Ansatzstelle der Achillessehne, vielmehr in der Articulatio talo-calcanea liegende Theil d Dieser Bruch kann dann, wie schon Gussenb gehoben hat, nicht mehr als reiner Rissbruch au steht vielmehr durch zwei Componenten, der der Wadenmuskulatur wirkt, während die and oder Stoss wirkende, durch die fallende Körpe Bruch entsteht meist bei Fall auf den plantar gebrochene Stück wird durch den Zug der Ach schoben; gewöhnlich ist die Verschiebung in Plantarfascie und die vom Fersenbein entspring dies verhindern. Die Symptome sind klare: und zu gehen, Beweglichkeit und Dislocation endlich Crepitation, wenn man das nach oben unten drängt.

Den fixirenden Verband legt man bei extremer Spitzfussstellung an, und sucht durch Heftpflasterstreifen das nach oben verschobene Wird das Bruchstück gar nicht oder ungenügend meist dauernde Functionsstörungen zurück. D Schmerzen in der Fusssohle und in der Wa Atrophie der Wadenmuskulatur ein, so dass Stande sind, irgendwie anstrengende Arbeit empfiehlt es sich in allen Fällen, wo man r Verbannde nicht zum Ziele kommt, also die Fragmentes Schwierigkeiten macht, nach de bauer's das obere Fragment mit dem unter Gussenbauer ging dabei so vor, dass er Haut hindurch durch die beiden Fragmente licher Dislocation wird man nicht zögern, nach Knochennaht auszuführen.

Weniger von Bedeutung sind die Brüche tali, des nicht einmal immer constanten Proce des Tuber calcis, d. h. jenes Knochenvorspr kurzen Sohlenmuskeln entspringen. Alle dies isolirt, meist sind sie Theilerscheinungen and beines.

Ein isolirter Bruch des Sustentaculum tali, der na führt, ist zuerst von Abel beschrieben worden. Einen Ehret beobachtet und damit die Annahme Golebic vorkämen, bestätigt; an Stelle des normalen Höckers

**Knochenstück.** Eine Rissfractur des Proc. inframalleolaris hat zuerst Bidder (citirt nach Hoffa) beobachtet und dieselbe auf das stark gespannte Lig. calcaneo-fibulare zurückgeführt. Ob diese Erklärung zutrifft, müssen wir vorläufig unentschieden lassen. Golebiewski ist eher geneigt, diesen Bruch durch directe Gewalt zu erklären; wenigstens traf das für seinen Fall zu. Noch 2 Jahre nach der Verletzung war bei seinem Patienten eine erhebliche Functionsstörung vorhanden, und eine deutliche Callusmasse um die Peronealsehnen zu fühlen.

Weitaus am wichtigsten von allen Fracturen des Calcaneus sind die Compressionsbrüche (*par écrasement*). Sie entstehen wieder in der Regel durch Sturz auf die Füße, seltener durch die Einwirkung directer Gewalten, welche die Ferse treffen. Im ersten Falle wirkt das härtere Sprungbein wie ein Keil, der auf hartem Boden das weichere Fersenbein zersprengt (Ballenghien). Die Zertrümmerungs-

Fig. 211.

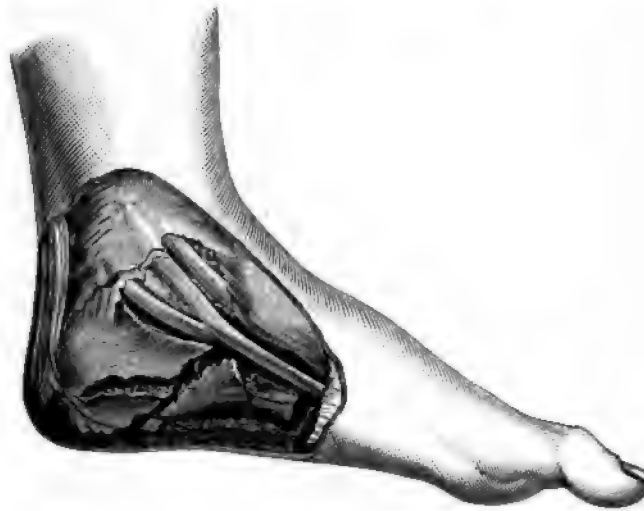

Fractur des Calcaneus (*par écrasement*) nach Anger.

brüche (Fig. 211) setzen sich gewöhnlich zusammen aus Querbrüchen, von denen der Hauptbestandtheil durch den Sinus tarsi zu gehen pflegt, und Längsbrüchen, welche mehr oder weniger horizontal nahe der unteren Fläche verlaufen; daneben bestehen meist noch andere Splitterungen. Die Schwere des Bruchs hängt ab von der Fallhöhe und von dem Gewicht des Fallenden; waren beide Componenten gering, so kann auch die Fractur und die von ihr abhängige Dislocation unbedeutend sein, ja es können Verschiebungen auch ganz fehlen. In anderen Fällen war die Gewalt so bedeutend, dass eine richtige Zermalmung des Knochens eintritt; bei so hochgradigen Zerstörungen finden sich meist noch andere Brüche, Malleolen- und Talusfracturen.

Mit der Stellung, in welcher der aufschlagende Fuss den Boden erreicht, wechseln die Parthien des Calcaneus, die vorwiegend von der Fractur getroffen sind. Kommt der Fuss in Pronation auf den Boden, dann wird hauptsächlich der innere Rand, das Sustentaculum und das Collum zerquetscht, während umgekehrt bei Supinationsfracturen mehr

der äussere Rand des Knochens leidet. Stösst der Fuss in Dorsalflexion mit der Hacke auf, dann findet sich der Hauptbruch an den hinteren Parthien des Calcaneus, während bei plantarflexirtem Bruch die vorderen Theile des Fersenbeins stärker zertrümmert werden als die hinteren.

Wie schwer die Diagnose der frischen Calcaneusbrüche ist, das geht aus der Thatsache hervor, dass unter 47 von Ehret gesammelten Fällen nur 3mal gleich nach der Verletzung die richtige Diagnose gestellt wurde, und dass die übrigen meist für Malleolarbrüche oder für Distorsionen gehalten wurden. Aehnlich sind die Angaben von Bähr, Körte, Golebiewski, Thiem, Sliwinski, Helferich u. A.). Vor derartigen Irrthümern kann nur eine sehr genaue Untersuchung schützen. Bei Fissuren und Brüchen ohne Dislocation kann die Diagnose bei blosser Inspection und Palpation unmöglich werden; die Erscheinungen können so gering sein, dass man hinter dem Bluterguss, der durch eine gleichzeitige Distorsion bedingt ist, die Calcaneusfractur übersieht, zumal sich solche Kranke bisweilen noch auf den gebrochenen Calcaneus stützen können; bei irgendwie erheblichen Fracturen mit Verschiebung der Fragmente findet sich eine Verbreiterung der Fersengegend, d. h. des Fusses unterhalb des Talocruralgelenkes; charakteristisch ist ferner die Druckempfindlichkeit des Fersenbeins, bei deren Prüfung es bisweilen gelingt Crepitation nachzuweisen; ferner die verhältnissmässig freie Beweglichkeit im Talocruralgelenk, während Pro- und Supinationsbewegungen die Schmerzen in excessivem Maasse steigern. Dabei steht der Fuss meist in Valgusstellung, erscheint abgeflacht, die Malleolen sind der Sohle genähert; in einer geringeren Zahl von Fällen wurde Varusstellung beobachtet.

Bei einem Sturz von beträchtlicher Höhe auf die Füsse sollte man immer, auch wenn andere Verletzungen vorhanden sind, auf Talus- und Calcaneusfractur untersuchen. Eine Untersuchung in Narkose, eventuell ein Röntgogramm muss die Diagnose sichern.

Auch mit diesen Hilfsmitteln bleibt die Diagnose häufig genug recht schwer.

In die v. Bergmann'sche Klinik kam kürzlich eine junge Frau, die aus der zweiten Etage eines Hauses auf einen gepflasterten Hof gesprungen war. Neben einer schweren Commotio spinalis hatte sie sich eine Verletzung beider Füsse zugezogen; an dem rechten waren trotz eines erheblichen Blutergusses ernstere Verletzungen auszuschliessen; auch an dem linken war eine Formveränderung des Fuss skelets nicht wahrzunehmen; aber bei vorsichtiger Palpation an der Fusssohle liess sich entsprechend dem Proc. anterior calcanei eine excessiv schmerzhaft Stelle nachweisen, die den Verdacht einer Fractur an dieser Stelle nahelegte. Entscheidend war erst das Röntgogramm (Fig. 212), welches deutlich einen Bruch des Processus anterior calcanei zeigte; eine Dislocation aber war überhaupt nicht zu Stande gekommen.

Der weitere Verlauf der Calcaneusbrüche hat manches Eigenthümliche und Charakteristische. In Fällen, die ohne Gestaltsveränderung des Calcaneus und mit nur geringen subjectiven Beschwerden einhergingen, die man als Distorsionen auffasste und dementsprechend behandelte, macht sich nach etwa 14 Tagen bei den ersten Gehversuchen eine beträchtliche Schmerzhaftigkeit bemerkbar, die ihren Grund in der Belastung der jungen Callusmassen hat. Diese unerwartete Schmerz-

haftigkeit muss zu erneuter sorgfältiger Untersuchung auffordern, und man sollte in zweifelhaften Fällen stets behandeln, als ob eine Fractur vorläge.

Für alle Fälle von Calcaneusfractur, vor allem aber für die, welche mit Dislocation der Fragmente einhergehen, ist die lange Dauer der Heilung fast pathognomonisch; eine vollständige restitutio ad integrum ist bis jetzt eine Ausnahme.

Unter den 47 von Ehret beschriebenen Fällen wurden nur 5mal eine vollkommene Heilung erzielt. In allen übrigen blieben zum Theil recht erhebliche Functionsstörungen zurück. Die Schmerzen beim Gehen in der Fusssohle und in der Wade machen die Kranken auf Jahre hinaus, bisweilen für immer, mehr oder

Fig. 212.



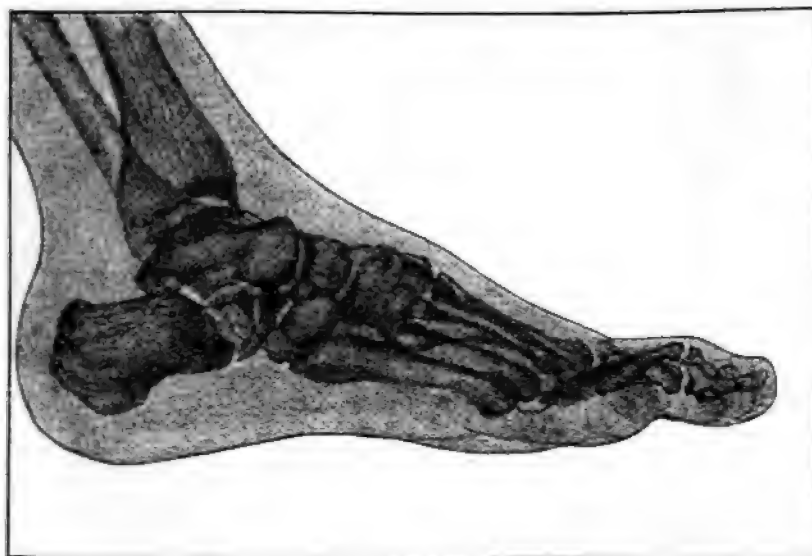

Bruch des Proc. anterior calcanei (nach einer Röntgenphotographie).  
(v. Bergmann'sche Klinik.)

weniger erwerbsunfähig. Solange der Kranke genöthigt ist, beim Gehen einen Stock zu benützen, solange halten wir die Gewährung einer Rente von 50—60 Procent nicht für zu hoch.

Abgesehen von den lange anhaltenden subjectiven Beschwerden, ist nicht selten der Gang charakteristisch; die Kranken vermeiden es die Ferse zu belasten, sie treten deshalb je nach dem Sitz des Bruches bald mehr mit dem äusseren, bald mehr mit dem inneren Fussrande auf. In die Augen springend ist ferner die Verbreiterung der Ferse, die sich auch bei den Russabdrücken beider Füße sehr deutlich ausprägt und welche auf Callusbildung am zertrümmerten Knochen zurückgeführt werden muss; der Verbreiterung des Knochens entspricht nicht selten eine Abnahme seines Höhendurchmessers und infolge dessen ein Tiefstand der Malleolen. Häufig sind die Furchen neben der Achillessehne ausgeglichen (Fig. 213). Da in den meisten Fällen mehr



die äusseren Parthien des Calcaneus zertrümmert waren, so ist auch hier, d. h. unter dem Malleol. ext., die Knochenverdickung am deutlichsten zu fühlen. Mit Recht hebt Thiem hervor, dass gerade diese Callusmassen zur Verwechselung mit Malleolarbrüchen Veranlassung geben.

Gewöhnlich bildet sich ein Pes planus, mit mässiger Supinationsstellung aus; wird dann der äussere Fussrand zum Gehen benutzt, so kann sich neben dem Plattfuss ein richtiger Klumpfuss entwickeln. Pes valgus scheint erst als Folge einer Complication mit Fractur des Malleol. ext. der Fibula aufzutreten.

Die Bewegungen im Talocruralgelenk sind frei, aber die im Tal-

Fig. 213.



Linker gesunder Fuss.

Rechter Fuss mit Calcaneusfractur.  
(Fersengegend verbreitert. Furchen neben  
der Achillessehne verstrichen.)

Geheilte Calcaneusfractur. (v. Bergmann'sche Klinik.)

calcaneal- und die im Calcaneocuboidgelenk, also Pro- und Supination, bleiben behindert.

Was die Therapie der Compressionsbrüche anlangt, so genügt für die Brüche ohne Dislocation eine Lagerung des Gliedes auf einer T-Schiene oder Fixirung derselben im Gypsverband. Bei stärkerer Dislocation sucht man in Narkose die Bruchstücke zu reponiren und legt dann einen Gypsverband an. Je besser die Reposition gelungen ist, um so besser wird die Function. Die Consolidation erfolgt, wie bereits erwähnt, sehr langsam, und es muss dringend davor gewarnt werden, zu früh mit Gehversuchen zu beginnen. Erst nach 2 Monaten sollen die ersten Gehversuche gemacht werden; dann pflegt noch eine lange Nachbehandlung mit Bädern, Massage und passiven Bewegungen nöthig zu sein.



## c) Fracturen der kleinen Tarsalknochen.

Brüche der kleinen Fusswurzelknochen entstehen fast nur durch grosse directe Gewalteinwirkungen. In der Regel bestehen daher complicirte Zertrümmerungen der Knochen, die mit ausgedehnten Quetschungen und Zermalmungen der Weichtheile verbunden sind. Die von diesen abhängende Gefahr der Wundinfection ist bestimmend für die Schwere der Verletzung.

Die durch indirecte Gewalten entstandenen Fracturen der kleinen Tarsalknochen sind sehr selten; sie sind, falls eine Dislocation fehlt, nur durch den Nachweis der Crepitation oder mit Hülfe des Röntgenogramms zu erkennen. Die Behandlung besteht in Fixation des Fusses für 3—4 Wochen. Die Heilung erfolgt meist ohne Functionsstörung.

Eine durch indirecte Gewalt entstandene Fractur des Os naviculare wurde jüngst von Kohlhardt beschrieben.

## Literatur.

*Fractur des Talus: Gaupp, Bruns' Beitr. z. klin. Chir., Bd. 11, 1894, S. 91. Erschöpfende Darstellung mit Literaturangabe.*

*Fractur des Calcaneus: Ballenghien, Fracture des os du tarse. Lille 1890. — Schmitt, Ein Fall von Sternfractur des Fersenbeines. In.-Diss. Würzburg 1891. — Ossenkopp, Die Fractur des Calcaneus. In.-Diss. Würzburg 1892. — Arendt, Ueber Calcaneusfracturen. In.-Diss. Greifswald 1892. — Ad. Schmidt, Ueber Zertrümmerungsbruch des Fersenbeines. Langenbeck's Arch. Bd. 51, 1895. — Gussenbauer, Prager med. Wochenschr. 1889, Nr. 18. — Körte, Verhandl. der freien Vereinig. der Chir. — Böhr, Samml. klin. Vortr. 84. Aerztl. Sachverst. Ztg. 1895, 24. — Golebiewski, Arch. f. Unfallheilk. Bd. 1. — Ehret, Arch. f. Unfallheilk. Bd. 1. — Thiem, Handb. der Unfallkrankh. Deutsche Chir. 1898. — Abel, Arch. f. klin. Chir. Bd. 22. — Slucinski, In.-Diss. Greifswald 1897.*

## Capitel 6.

## Luxationen des Fusses im Talocruralgelenk.

Unter Luxation des Fusses verstehen wir die Verschiebung des Fusses im Talocruralgelenk; dabei ändert der Talus seine Beziehungen zur Malleolengabel, während die Verbindung der Fussknochen unter einander im Wesentlichen intact bleibt.

Diese Verschiebung des Fusses kann in seitlicher Richtung stattfinden, d. h. nach aussen resp. nach innen, oder sie kann in sagittaler Richtung eintreten, d. h. nach vorn resp. nach hinten. Neben diesen beiden Hauptgruppen, den lateralen und den sagittalen Luxationen, spricht man noch von einer Luxation des Fusses nach oben, bei welcher der Talus zwischen Tibia und Fibula emporsteigt.

Nach den heute ziemlich allgemein angenommenen Grundsätzen gilt der periphere Knochen als der luxirte, das wäre bei den in Rede stehenden Luxationen der Talus; die älteren Bezeichnungen Malgaigne's und Cooper's, die von Luxation der Tibia sprechen, sind deshalb nicht mehr anwendbar. Die Richtung der Verrenkung wird nach dem Verhalten des luxirten, also peripheren Knochens zu dem central gelegenen bestimmt, demnach kann über das, was mit Luxation des Fusses nach vorn resp. hinten bezeichnet werden soll, kein Zweifel bestehen. Bei den seitlichen Luxationen ist das anders; die einen bezeichnen mit Luxation nach innen die fibulare Verschiebung des Fusses, weil sich bei dieser die für die Be-

nennung maassgebende obere Gelenkfläche des Talus zum Malleol. intern. wendet und umgekehrt (König, v. Bardeleben). Die anderen Autoren (Lossen, Hoffa, Fischer, Wendel) bezeichnen, mehr den natürlichen Verhältnissen entsprechend, die fibulare Verschiebung des Fusses als Luxation nach aussen. Wenn auch die Bardeleben-König'sche Bezeichnung die im Princip richtigere ist, so ist es unseres Erachtens doch zwangloser, die Benennung nach der äusseren, grob wahrnehmbaren Dislocation des Gesamtfusses vorzunehmen, als nach dem Talus, dessen Stellung man durch Palpation nicht einmal immer bestimmen kann. Zudem hebt schon Lossen mit Recht hervor, dass die Stellung des Talus variabel ist, dass er neben der Drehung um seine sagittale Achse auch noch eine seitliche, der Dislocation des Fusses gleichgerichtete Verschiebung erfahren, dass er bei der fibularen Luxation an die Aussenseite der Fibula treten kann, so dass man für ein und dieselbe Verschiebung des Fusses je nach der Stellung des Talus verschiedene Bezeichnungen wählen müsste.

Wir betrachten den Fuss als ein Ganzes und bezeichnen deshalb (mit Lossen, Hoffa, G. Fischer, Stetter, Wendel) die fibulare Verschiebung des Fusses als Luxation nach aussen, die tibiale als Luxation nach innen.

Alle Luxationen des Fusses compliciren sich gerne mit Brüchen, namentlich mit Brüchen der Knöchel; das gilt vor allem für die seitlichen Luxationen, die in der überwiegenden Mehrzahl der Fälle erst secundär, d. h. durch Verschiebung der Fragmente einer Malleolenfractur entstehen. Man hat diese durch Brüchen complicirten Verrenkungen, wie wir schon früher erwähnten, nach dem Vorgange Stromeyer's als Verrenkungsbrüche oder als Bruchverrenkungen (Fischer) bezeichnet.

Trotz dieser häufigen Combination von Fussluxation mit Malleolarfractur gelang es in neuester Zeit Wendel, 108 Fälle uncomplicirter Fussluxationen zu sammeln.

### 1. Seitliche Luxationen des Fusses<sup>1)</sup>.

#### a) Luxationen nach aussen.

Die Luxationen nach aussen entstehen durch eine gewaltsame Auswärtsdrehung des Fusses um eine sagittale Achse, also Abduction oder besser Pronation (Pronationsluxationen), oder durch Drehung um eine verticale Achse, d. h. durch Aussenrotation der Fussspitze (Rotations- oder Eversionsluxationen). Die feste Einfügung des Talus in die Malleolengabel bringt es mit sich, dass die Pronationsluxationen fast stets mit Malleolarbrüchen complicirt sind und zwar meist mit dem typischen Pronationsbruch.

Die Symptome der gewöhnlichen Luxation nach aussen sind deshalb die gleichen wie die der Abductionsfractur; nur ist der Fuss noch mehr abducirt resp. pronirt, so dass der Fussrücken direct nach

<sup>1)</sup> Späth theilt die seitlichen Luxationen in Rotationsluxationen nach aussen und solche nach innen; zur näheren Bezeichnung fügt er die Worte horizontal oder vertical hinzu, je nach dem sich der Fuss um einen horizontalen oder um einen verticalen Durchmesser gedreht hat. Unsere Pronationsluxation ist also gleichbedeutend mit Späth's horizontaler Rotationsluxation nach aussen.



en, die Sohle nach aussen gerichtet ist (Fig. 214); der äussere Fussrand sieht nach oben, der innere nach unten. Der Talus steht unter dem Malleolus internus oder er steht mit einem schrägen Durchmesser zwischen den aus einander gegengelenkten Malleolen; er kann leicht eine so starke seitliche Verschiebung erfahren, dass er über den Malleolus ext. oder gar an die Aussenseite der Fibula tritt. Verhältnissmässig häufig finden sich an der Innenseite des verletzten Fusses Gewunden infolge von Perforation durch die Tibia.

Fig. 214.



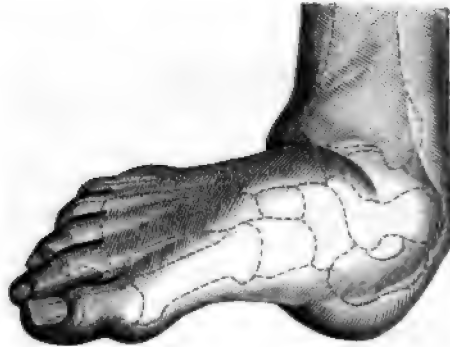

Luxation des Fusses nach aussen. (Nach Anger.)

Bei reinen uncomplicirten Luxationen müssen die bekannten Fractursymptome fehlen; aber die reinen Luxationen sind so selten, dass ihr Vorkommen überhaupt von vielen Chirurgen bezweifelt wurde; das geschah wohl mit Unrecht. Unter 108 Fällen Wendel's finden sich 19 reine Pronationsluxationen.

Die sogenannten Rotationsluxationen nach aussen (G. Fischer) oder besser Eversionsluxationen, welche durch Drehung des Fusses um eine verticale Achse zu Stande kommen, sind häufig mit den bereits beschriebenen Eversionsfracturen combinirt.

Der Mechanismus ist nach Henke folgender: Wenn die Fussspitze nach der Seite geht, so entfernt sich die mediale Seitenfläche des Talus von der Innenfläche des Tibiaknöchels. Wirkt die Gewalt fort, so gleitet die Tibia auf den hinteren Abhang der Talusrolle; der laterale Rand der Talusrolle treibt die Fibula vor sich her nach hinten. In der Regel bricht die Fibula einige Centimeter oberhalb des Knöchels. Im Leben entsteht die Luxation meist dadurch, dass der Körper bei fixirtem Fuss eine Drehung nach der gesunden Seite hin macht. Charakteristisch ist der Fall, welchen in der Berliner chirurgischen Klinik beobachtete, mit Fractur der Fibula combinirte Fall (s. Fig. 215), der dem von Fischer u. A. gleicht.

Eine sehr plausible Erklärung für die seltenen Fälle, in denen die Fractur der Fibula fehlt, gibt Wickhoff; nach seiner Ansicht kann ein Fuss der Fibula so lange ausbleiben, als die Rotationsfähigkeit im oberen Fibulargelenk im Verein mit der Torsionsfähigkeit des Fibularschaftes

Abductionswinkel zu ertragen vermag. Aus der Literatur hat Wendel 8 reine Eversionsluxationen zusammengestellt.

Das hervorstechendste Symptom (s. Fig. 215) ist die Aussenrotation des Fusses, derselbe ist um die Achse des Unterschenkels bis zu 90° gedreht, so dass der innere Fussrand nach vorn, der äussere nach hinten gerichtet ist; dabei besteht meistens eine leichte Equinusstellung, so dass die Fusssohle beim Stehen den Boden nicht immer vollständig berührt. Der Talus ist zwischen den Malleolen eingekeilt, der Abstand der beiden Malleolen ist vergrössert, die Tibia springt vorn unter der Haut vor, die Fibula ist hinten zu fühlen. Bei gleichzeitiger Eversionsfractur ist die Einkeilung des Talus weniger fest; an der Fibula ist oberhalb des

Malleolus die Bruchstelle leicht zu finden, und es besteht infolge des Fibularbruchs eine leichte Valgusstellung des Fusses.

Die Reposition der Pronations- und Eversionsluxationen geschieht am besten bei Plantarflexion zur Entspannung der Achillessehne, und bei gebeugtem Knie zur Entspannung der Wadenmuskulatur. Zug

Fig. 215.



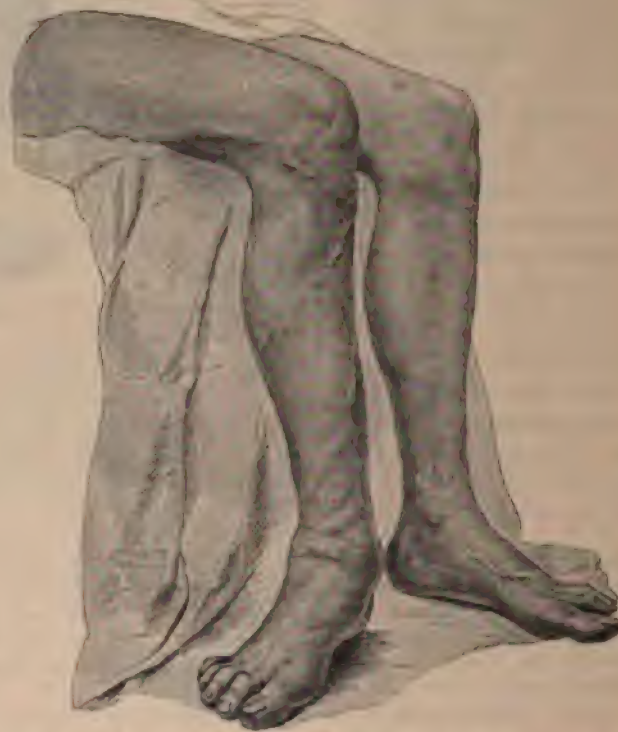

Eversionsluxation des rechten Fusses mit Fractur der Fibula.  
(v. Bergmann'sche Klinik.)

am Fusse nach abwärts, Drehung der Fusspitze nach einwärts, und eventuell directer Druck auf die Unterschenkelknochen vollenden das Manöver, das bei frischen Verrenkungen meist leicht gelingt.

#### b) Luxationen nach innen.

Bei den Luxationen nach innen unterscheidet man ebenfalls am besten zwei Gruppen, nämlich erstens die Supinationsluxationen und zweitens die Inversionsluxationen.

Die Supinationsluxation entsteht durch gewaltsame Adduction resp. Supination, d. h. also durch Drehung des Fusses um seine sagittale Achse; sie kann im Leben durch alle Gewalteinwirkungen entstehen, welche den Fuss und den Unterschenkel nach innen zur Convergenz zwingen. In der Regel führen diese Gewalteinwirkungen zu den bereits erwähnten Adductionsfracturen, die meist keine nennens-

werthe Dislocation zeigen; die verletzende Kraft muss sehr erheblich sein, wenn bei den Adductionsfracturen eine secundäre Luxationsstellung eintreten soll; deswegen sind die genannten Luxationen verhältnissmässig oft mit mehrfachen Brüchen des Talus, Calcaneus, der Tibia und Fibula und mit Gelenkwunden complicirt. Während die mit Fracturen complicirten Luxationen nach innen im Ganzen seltener sind, als die entsprechenden Luxationen nach aussen, sind umgekehrt reine Verrenkungen nach innen häufiger, als die nach aussen. Das mag zum Theil, wie Wendel hervorhebt, an der grösseren Kürze des Malleolus int., der bei der Drehung des Fusses nach innen weniger dem Druck ausgesetzt ist, liegen, vor allem aber an seiner grösseren Festigkeit; die grosse Widerstandsfähigkeit des Malleolus int. fiel auch Hönigschmid auf, der in 18 Leichenversuchen bei gewaltsamer Tibialflexion einen Bruch des Malleolus int. nicht ein einziges Mal eintreten sah.

Bis jetzt sind in der Literatur 36 reine Supinationsluxationen bekannt.

Die Symptome sind folgende (Fig. 216): Der Fuss steht in Klumpfussstellung, der innere Rand ist erhoben, die Sohle sieht nach innen; der Fuss kann bis zu 90° um seine Längsachse gedreht sein; die convexe Rolle des Talus schaut nach aussen, sie steht unter dem Malleolus ext. Häufig finden sich Gelenkwunden, und zwar meist aussen, indem die Fibula perforirt.

Die Inversionsluxationen, welche durch gewaltsame Innenrotation des Fusses, also durch Drehung um eine verticale Achse entstehen, sind ausserordentlich selten (3 Fälle nach Wendel).

Genauer beschrieben ist ein Fall von Polloson; der betreffende Patient zog sich die Verletzung dadurch zu, dass er mit seinem Fusse in die Speichen eines Rades kam; an der Vorderseite des Gelenkes fand sich eine Weichtheilwunde.

Bei der Inversionsluxation steht der Fuss transversal, die Fussspitze ist nach innen gerichtet; der äussere Fussrand steht nach vorn, der innere nach hinten. Der Talus kann hinter den Unterschenkelknochen unter dem Malleolus int. oder nach innen von der Tibia stehen.

Die Reposition der Luxationen nach innen macht in der Regel keine besonderen Schwierigkeiten; sie wird bei gebeugtem Knie durch Zug am plantarreflectirten Fuss und Vergrösserung der pathologischen Stellung vorgenommen; Pronation resp. Aussenrotation und directer Druck auf die Unterschenkelknochen vollenden das Repositionsmanöver.

Fig. 216.



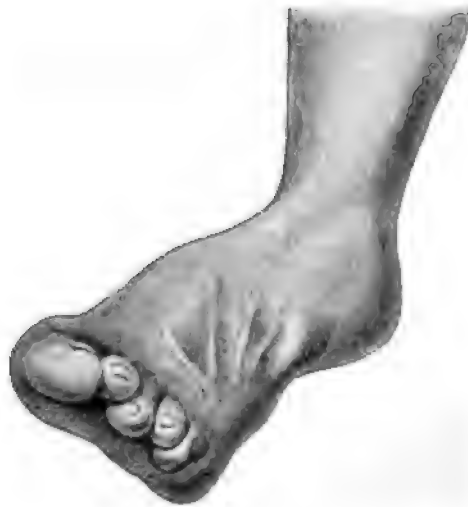

Supinationsluxation des Fusses.  
(v. Bruns'sche Klinik.)

## 2. Sagittale Luxationen des Fusses.

## a) Luxation nach hinten.

Ueber den Entstehungsmechanismus der Luxation in sagittaler Richtung haben uns Henke und Hönigschmied durch Leichenexperimente werthvolle Aufschlüsse gegeben.

Fig. 217.



Luxation des Fusses nach hinten. (v. Bergmann'sche Klinik.)

Fig. 218.



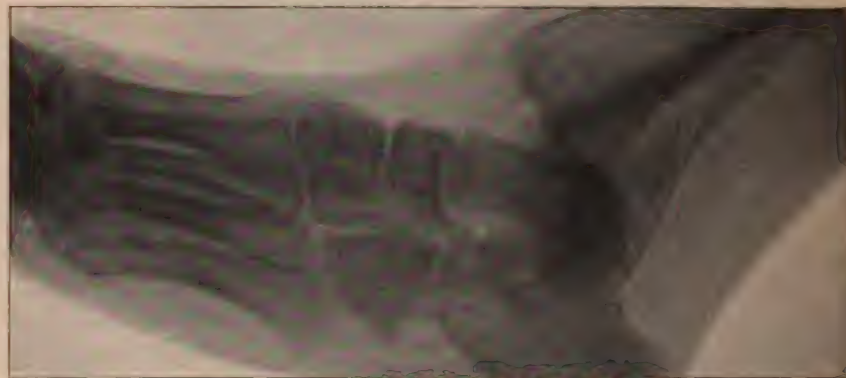

Die beiden Photogramme stammen von einer jungen Frau, die sich in typischer Weise durch einen Fall bei extremer Plantarflexion des Fusses eine Luxatio pedis nach hinten zugezogen hatte. Der Fuss war in der pathologischen Stellung absolut fixirt; eine Fractur der Fibula liess sich palpatorisch nicht nachweisen; trotzdem war sie, wie das beigelegte Röntgogramm zeigt, vorhanden; auf einer anderen, hier nicht wiedergegebenen Platte, die durch Beleuchtung des Fussgelenkes von vorn nach hinten gewonnen war, erschien die Fibula intact. Diese Erfahrung zeigt, wie nothwendig es ist, das Fussgelenk mindestens von zwei Seiten zu durchleuchten, wenn man das Bestehen einer Fractur ausschliessen will; sie macht es ferner wahrscheinlich, dass die Zahl der von Wendel gesammelten, uncomplicirten Luxationen bei Durchleuchtung mit X-Strahlen noch erheblich schrumpfen würde.



Die Luxation nach hinten kann man durch forcirte Plantarflexion an der Leiche erzeugen. Beim Lebenden entsteht sie ebenso, indem die Körperschwere im Rückwärtsfallen den Unterschenkel nach hinten reisst, während der Fuss am Boden fixirt ist, oder auf eine nach vorn abschüssige Ebene auffällt. Die Tibia findet durch Anstemmen ihres hinteren Randes an die Talusrolle ein Hypomochlion, das Gelenk klafft vorn, die Kapsel berstet, und die fortwirkende Gewalt stösst die Tibia durch den Kapselschlitz über die glatte Fläche der Talusrolle nach vorn. Hier stemmt sich die Tibia fest, sobald der Fuss wieder seine rechtwinkelige Stellung zum Unterschenkel einzunehmen sucht. Ausgedehnte Zerreissungen der Kapsel und Bänder müssen natürlich vorhanden sein. In der Mehrzahl der Fälle ist die Fibula gebrochen; das obere Bruchende folgt der Tibia nach vorn, das untere dem Talus nach hinten. Auch der Malleolus internus reisst zuweilen ab. Häufig ist die Luxation mit Hautperforation complicirt.

Die Symptome sind sehr charakteristisch (Fig. 217 und 218). Der vordere Theil des Fusses ist verkürzt, der Fersentheil um eben so viel verlängert. Vorn springt auf dem Fussrücken die Tibia vor, deren scharfrandige Gelenkfläche unter der gespannten Haut durchgeföhlt werden kann. An mageren Füssen sieht man zuweilen die Strecksehnen als gespannte Stränge über den Fussrücken verlaufen. Hinten springt die Achillessehne vor und zieht in einem nach hinten concaven Bogen zum Fersenhöcker. Zwischen ihr und den Unterschenkelknochen besteht eine tiefe Rinne. Die Fusssohle sieht gewöhnlich nach unten, der Fuss ist meist fixirt, in einzelnen Fällen ist leichte Extension und Flexion möglich.

Die Reposition geschieht durch forcirte Plantarflexion, dann Zug am Fusse nach vorn bei gleichzeitigem Druck auf den Unterschenkel nach hinten und zum Schluss Dorsalflexion.

#### b) Luxation nach vorn.

Die uncomplicirte Luxation nach vorn ist seltener als die entsprechende Luxation nach hinten; während von der letzteren nach Wendel's Angaben 26 Beobachtungen bekannt sind, sind nur 11 Verrenkungen des Fusses nach vorn beschrieben.

Die Luxation nach vorn entsteht durch übermässige Dorsalflexion. Dabei stemmt sich die vordere Kante der Tibia gegen die Grube vor der überknorpelten Talusrolle. Hinten klafft das Gelenk, und hinten reisst die Kapsel ein. Treibt nun die verletzende Gewalt den Fuss nach vorn oder den Unterschenkel nach hinten, so gleiten Tibia und Fibula über die Talusrolle nach hinten, und die Tibia stemmt sich in der Grube hinter der Talusrolle fest, sobald der Fuss wieder in die rechtwinkelige Stellung zurückkehrt. Ebenso wie bei den Luxationen nach hinten, so kommen auch hier unvollkommene Luxationen vor, bei welchen die Gelenkflächen sich noch zum Theil berühren.

Der nach vorn luxirte Fuss erscheint verlängert (Fig. 219). Hinten fehlt der Fersenvorsprung, die Achillessehne zieht senkrecht hinab. Zu ihren beiden Seiten fühlt man die Knöchel, welche dem Fussboden etwas genähert sind. Vorn fühlt man durch die Weichtheile hindurch die Talusrolle. Der Fuss ist bisweilen im Sinne der Pro- oder Supi-

nation etwas gedreht, er kann in leichter Dorsal- oder Plantarflexion fixirt sein.

Die Diagnose ist sowohl bei der vorderen wie bei der hinteren Luxation in der Regel leicht. Nur bei unvollkommenen Luxationen und starker Weichtheilsschwellung kann sie schwierig und eine Verwechslung mit der Malleolarfractur oder mit supramalleolären Brüchen möglich werden. Eine genaue Untersuchung in Narkose hat in zweifelhaften Fällen vor allen Dingen festzustellen, ob die Malleolen mit dem Fuss nach vorn oder hinten verschoben sind, oder ob sie umgekehrt mit den Unterschenkelknochen in Zusammenhang geblieben sind und also der Fuss allein verschoben ist.

Die Reposition geschieht wieder auf demselben Wege, auf

Fig. 219.



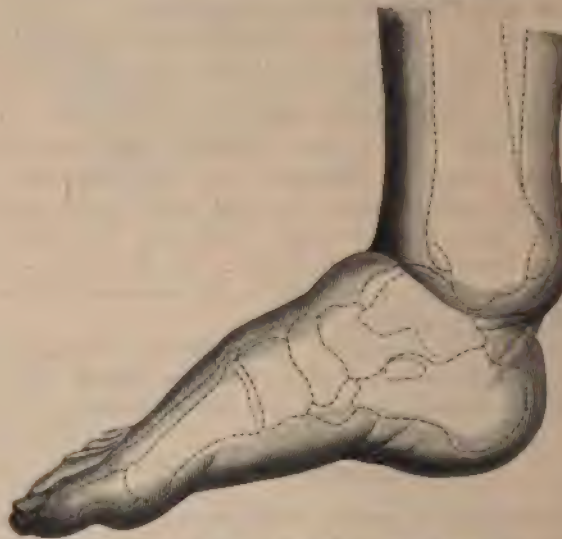

Luxation des Fusses nach vorn. (Nach Anger.)

welchem der Fuss luxirte. Bei der Luxation nach vorn schiebt man also in extremer Dorsalflexion den Fuss nach hinten und schliesst mit einer Plantarflexion.

### 3. Luxation des Fusses nach oben.

Die Luxationen des Fusses nach oben sind sehr seltene Verletzungen. Im Ganzen sind 5 uncomplicirte Fälle veröffentlicht worden; ausserdem sind noch einige mit Fractur der Unterschenkelknochen complicirte Fälle bekannt.

Die Luxation nach oben entsteht durch Fall auf die Fusssohle oder die Ferse. Der Fuss steigt zwischen Tibia und Fibula in die Höhe; der Fuss erscheint verkürzt, das Fussgelenk verbreitert, weil der Talus zwischen Tibia und Fibula eingekeilt ist; die Malleolen sind der Fusssohle genähert. Die Reposition scheint leicht zu sein, sie geschieht durch Zug am Fuss nach unten, bei fixirtem Unterschenkel.

Bei allen Fussluxationen sind, wie bereits mehrfach erwähnt wurde, perforirende Verletzungen der Haut nicht selten, sei es, dass die Haut innen oder aussen durch die vorspringenden Knochen — meistens die Unterschenkelknochen — direct bei der Verletzung durchstossen wird, oder dass bei länger bestehender Luxation die über den Knochen stark gespannte Haut gangränös wird.

Bei frischen complicirten Luxationen wird man nach gründlicher Reinigung des Gliedes und des vorspringenden Knochens die Reposition ausführen, die Wunde aber nicht nähen, sondern durch Jodoformgaze offen halten. Macht die Reposition Schwierigkeiten, so muss die Wunde erweitert werden; sollte auch dann die Reposition nicht gelingen, so muss man von dem vorspringenden Knochen ein Stück reseciren; diese Resection empfiehlt sich auch, wenn die vorstehenden Knochen zu sehr beschmutzt sind. Wenn das Gelenk nachträglich vereitert, dann kommt die secundäre Resection — meistens nur eine partielle — des Fussgelenks in Frage. Sie gibt gewöhnlich quoad vitam und quoad functionem recht gute Resultate und macht in der Regel eine Amputation überflüssig.

Die Nachbehandlung der Fussluxationen erheischt grosse Vorsicht. Selbst bei Luxationen, die nicht durch Fracturen complicirt sind, ist wegen der ausgedehnten Zerreiſung des Bandapparates eine mehrwöchentliche (4—6 Wochen) Fixation rathsam. Noch vorsichtiger muss man bei gleichzeitig bestehenden Fracturen sein, damit nicht noch spät wieder Verschiebungen eintreten. Hier gelten die oben für die schweren Malleolenfracturen gegebenen Regeln. —

Kranke mit veralteten Luxationen gehen in der Regel schlecht. Besonders gilt das von der Luxation nach hinten, nach welcher der Fuss in Spitzfussstellung verbleibt. Wird eine vordere Luxation nicht eingerenkt, dann bildet sich leicht ein Hakenfuss aus, mit dem sich die Kranken noch einigermaassen fortbewegen können.

Veraltete Luxationen lassen sich, wie es scheint, noch nach ziemlich langer Zeit unblutig reponiren. Wenigstens gelang das Hüter bei einer Luxation nach vorne noch nach einem halben Jahre. Gelingt die Reposition nicht mehr, auch nicht nach der Tenotomie der Achillessehne, dann kommt die blutige Reposition, eventuell mit Durchmeisselung der schief geheilten Fracturen, oder die Resection des Gelenkes in Frage.

### Literatur.

*Hugotier, Mém. sur les luxations du pied. L'union méd. 1848. — Lossen, l. c. — Krönlein, Die Lehre von den Luxationen. Deutsche Chir. Lief. 26. — Henke, Handb. der Anat. und Mechanik der Gelenke mit besonderer Rücksicht auf Luxationen etc. 1863. — Ders., Luxationen der Fusswurzel. Zeitschr. f. rationelle Med. 1858. — Thomas, Rev. de Chir. 1887, p. 821. — G. Fischer, Zwei Luxationen des Fusses nach aussen. Deutsche Zeitschr. f. Chir. 1884, Bd. 20, S. 528. — Wiekhoff, Wiener klin. Wochenschr. 1891, S. 419. — Knust, Ueber Fussgelenkluxation durch Rotation nach aussen (Eversion). In: Diss. Greifswald 1897. — Aussel, Luxation tibio-tarsienne etc. Gaz. hebdom. de méd. et de chir. 1892, Nr. 40. — Marey, De la luxation complète du pied en dedans. Thèse de Lille 1897. — Ausselin, Des luxations du pied en arrière et particulièrement de la subluxation du pied. Thèse de Paris 1897. — Götschel, Ueber traumatische Luxationen der unteren Extremität. Münchner med. Wochenschr. 1896, Nr. 18 (enthält stat. Angaben). — Wendel, Die traumatischen Luxationen des Fusses im Talocruralgelenk. Bruns' Beitr. z. klin. Chir. Bd. 21, Heft 1. — Nélaton, Bearbeitung der Luxationen im Duplay und Reclus. Paris 1891, t. III. — Späth, Ein Fall von uncomplicirter Rotationsluxation des Fusses. Münchner med. Wochenschr. 1888, Nr. 39. — Rolten, Two cases of simple dislocations of the ankle-joint. Lancet 1896, Dec. 18., p. 1753. — Hünigsmiedel, Experimente über Zerreiſungen der Bänder im Sprunggelenk. Deutsche Zeitschr. f. Chir. Bd. 8.*

## Capitel 7.

## Luxationen im Tarsus.

## a) Luxationen im Talotarsalgelenk.

Wir unterscheiden solche Luxationen, bei welchen der Talus in Verbindung mit Tibia und Fibula bleibt — *Luxatio pedis sub talo* —, und solche, bei welchen der Talus aus allen seinen Verbindungen gerissen wird — isolirte Luxationen des Talus.

Das Verdienst, die Luxationen des Talus im Talocruralgelenk und im Talotarsalgelenk, die früher alle als Luxationen des Talus zusammengefasst wurden, gesichtet zu haben, gebührt Broca. In seiner ausgezeichneten Arbeit aus dem Jahre 1853 wies er nach, dass bei der Verrenkung im Talotarsalgelenke eine Verschiebung sämtlicher Fusswurzelknochen gegen den in seiner Verbindung mit den Unterschenkelknochen gebliebenen Talus stattfindet, und er führte für diese Verletzung den Namen *Luxatio sub talo* ein.

1. *Luxatio pedis sub talo*.

Diese Verrenkung ist sehr selten, sie entsteht nur durch erhebliche Gewalteinwirkung, die mehr oder weniger direct auf das Talotarsalgelenk wirkt und im Stande ist, die kräftigen Bänder im Sinus tarsi zu zerreißen. Unsere Kenntnisse über den Mechanismus, der diese Verrenkungen zu Stande bringt, verdanken wir den Arbeiten von Broca und Henke. Die Luxation kommt nach 4 Richtungen hin vor: nach innen, nach aussen, nach hinten und nach vorn. Dabei ist stets der Fuss als der luxirte Theil angesehen. Die ersten beiden Luxationsformen sind die häufigeren, die Luxation nach vorne ist die seltenste.

Die Luxation nach innen entsteht durch forcirte Adduction des Fusses, z. B. durch Fall auf den äusseren Rand des adducirten Fusses. Dabei bildet sich ein Hypomochlion am hinteren Rande des Sustentaculum tali; Talus und Calcaneus klaffen nach aussen aus einander. Der Taluskopf tritt aus der Pfanne des Os naviculare, das Ligamentum interossum zerreisst und der Talus wird von dem vorwärts stossenden Unterschenkel über den Calcaneus mehr oder weniger hinweggeschoben, er kann sich gegen den Processus anterior calcanei anstemmen, oder ihn nach vorn überragen, oder ganz über die obere Gelenkfacette nach aussen gleiten (Lossen, Henke).

Der Fuss sieht einem Klumpfuss ähnlich (Fig. 220 u. 221); er ist supinirt und einwärts rotirt. Sein innerer Rand scheint leicht concav und etwas verkürzt, sein äusserer convex und verlängert. Unter dem stark vorspringenden Malleolus externus fehlt die Resistenz des nach innen gewichenen Calcaneus; dagegen kann man vorn aussen den stark vorspringenden Taluskopf sehen und fühlen, der auf dem Processus anterior calcanei oder auf dem Os cuboideum ruht. Innen ist der Malleolus internus verstrichen, aber unter ihm fühlt man deutlich vorspringend den Innenrand des Calcaneus, besonders das Sustentaculum tali. Weiter nach vorn fühlt man das ebenfalls stärker als in der Norm vorspringende



**Os naviculare.** Die activen Bewegungen sind aufgehoben, passiv lässt sich der Fuss im Talocruralgelenk beugen, strecken und adduciren, aber nicht abduciren.

Verdeckt eine starke Schwellung diese Formveränderungen, so soll man an eine Luxatio sub talo denken, wenn die Adductionsstellung nicht zu korrigiren ist (Roser).

Die Luxation nach aussen kommt durch forcirte Abduction zu Stande, z. B. durch heftiges Auffallen auf den abducirten Fuss oder Stoss gegen die Aussenseite des Unterschenkels, während der Fuss fixirt ist. Stützpunkt der luxirenden Gewalt wird die Dorsalfläche des Pro-

. Fig. 221.

Fig. 220.

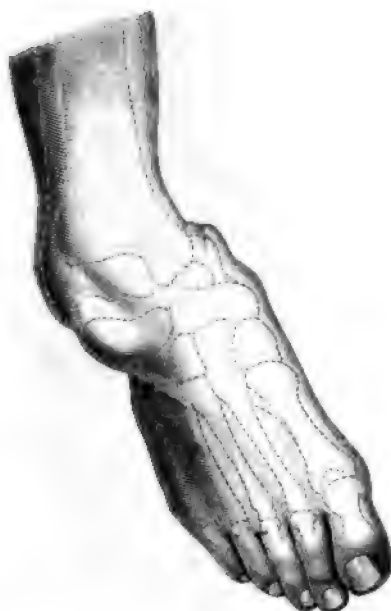

Luxatio sub talo nach innen.  
(Nach Anger.) Luxatio sub talo nach innen.  
(Nach Hoffa.)

cessus anterior calcanei. Das Gelenk zwischen Talus und Calcaneus klappt innen, das Ligamentum interosseum zerreisst, und der Talus gleitet über die Gelenkflächen des Calcaneus und am Os naviculare vorbei nach innen, während sich der Fuss in Pronation umlegt. Die grosse Gelenkfacette des Taluskörpers ruht dann auf dem Sustentaculum tali und der Kopf des Talus steht oben und innen vom Os naviculare; ist die luxirende Gewalt damit noch nicht erschöpft, dann kann sie den Talus und Calcaneus so weit von einander treiben, dass der Fuss ganz auf der Aussenseite des Malleolus externus liegt.

Der Fuss gleicht einem hochgradigen Plattfuss (Fig. 222 und 223). Am äusseren Fussrande springen Calcaneus und Cuboides stärker vor, und über ihnen findet man an Stelle des Malleolus externus und des Caput tali eine Vertiefung. Der Malleolus internus ist etwas herabgesunken.

Vor ihm bildet der Taluskopf einen deutlichen Vorsprung unter der Haut. Auf dem Fussrücken unter und vor dem Taluskopf fühlt man das Os naviculare, hinter dem sich die Weichtheile etwas eindrücken lassen. Beuge- und Streckbewegungen im Talocruralgelenk sind erhalten. Abduction und vor allem die Adduction sind behindert. Der Malleolus externus ist gewöhnlich durch den sich gegen ihn anstemmenden Calcaneus abgelenkt.

Die sehr seltenen sagittalen Luxationen entstehen durch forcirte Plantar- resp. Dorsalflexion. Der Talus findet bei der Plantarflexion

Fig. 222.



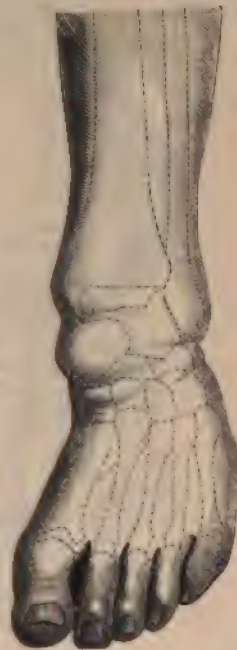

Luxatio sub talo nach aussen  
(Nach Anger.)

Fig. 223.



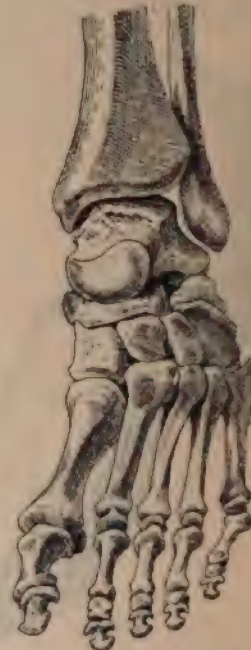

Luxatio sub talo nach aussen.  
(Nach Hoffa.)

am hinteren, bei der Dorsalflexion am vorderen Rand der Fersenbein-facette ein Hypomochlion und wird von der Tibia über das Kahnbein hinweg nach vorn auf den Fussrücken, oder nach hinten auf den hinteren Abschnitt des Fersenbeins gestossen.

Durch forcirte Plantarflexion entsteht also die Luxatio sub talo nach hinten, durch übermässige Dorsalflexion die Luxatio sub talo nach vorn. Von diesen beiden Luxationen sind nur vereinzelte Fälle beschrieben worden.

Zur Illustration der Luxation nach hinten dient eine Beobachtung von Macdonell: Ein Mann ritt in starkem Trabe, als sein Pferd stürzte; um nicht vornüber geworfen zu werden, bog er sich im Sattel nach hinten, und stiess bei ausgestrecktem Fuss und Unterschenkel mit den Fussspitzen auf den Boden. Sofort



waren die Zeichen der Luxation deutlich; der Kopf des Talus lag auf der oberen Seite des Naviculare; die Haut war bis zum Bersten gespannt; den Talushals fühlte man dicht vor der Tibia, die selbst mit der Fibula und dem Talus in normaler Verbindung geblieben und etwas nach vorn verschoben war. Die Ferse war verlängert, die Achillessehne sprang stärker vor als normal (citirt nach Lossen).

Eine Luxatio sub talo nach vorn beschrieb Parise (citirt nach Maligne) bei einem Arbeiter, der verschüttet wurde; die einstürzenden Erdmassen warfen den Mann vornüber und beugten den Unterschenkel gewaltsam auf den vorn erhöht stehenden Fuss. Der vordere Abschnitt des Fusses schien verlängert, der Fersenvorsprung war verschwunden. Petit beobachtete die gleiche Verletzung bei einem Manne, der von einer Leiter ca. 5 Fuss hoch nach hinten absprang; er stiess mit der Ferse auf den Boden und stürzte rückwärts um. Bei der Unter-

Fig. 224.



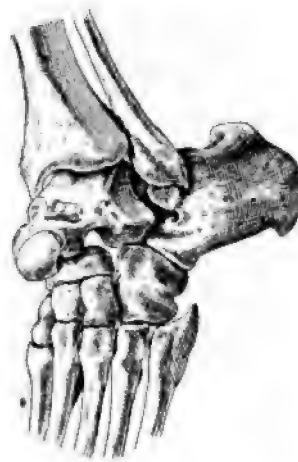

Luxatio sub talo nach hinten.  
(Nach Hoffa.)

Fig. 225.



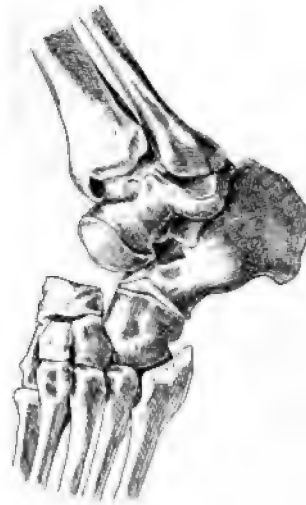

Luxatio sub talo nach vorn.  
(Nach Hoffa.)

suchung erwies sich der Vorderfuss um 1 cm länger, als an der gesunden Seite, während der Fersentheil verkürzt war; der Talus war mit der Malleolengabel in normaler Verbindung geblieben.

Die Luxatio sub talo nach vorn und nach hinten hat durch die scheinbare Verlängerung resp. Verkürzung des Fusses eine gewisse Aehnlichkeit mit den entsprechenden Luxationen im Talocruralgelenk, unterscheidet sich aber von diesen dadurch, dass die Beugung und Streckung im Talocruralgelenk ausführbar bleibt.

Ein Mittelding zwischen Luxatio sub talo nach hinten und Luxatio sub talo nach innen beschrieb Quénu.

Er beobachtete einen Patienten, dessen einer Fuss in Varusstellung fixirt war. Der Fersenbeinvorsprung war verlängert, die Beweglichkeit im Sprunggelenk normal; bei der Section des Fusses zeigte es sich, dass das Caput tali auf dem Gelenk zwischen Cuboides und Calcaneus ritt; der Kopf überragte das Gelenk um ca. 1 1/2 cm, und stützte sich auf das Cuboid. und den äusseren Theil des Naviculare.

Quénu fasst die Luxatio sub talo nach hinten, die nach innen und die nach hinten innen nur als Abarten einer und derselben Luxation auf; er fasst sie unter dem Namen Dorsalluxationen zusammen, deren gemeinsames Characteristicum die Lage des Caput tali auf dem Fussrücken, nach aussen von der Sehne des M. tib. ant. sei. Er theilt demnach die Luxationen sub talo in drei Hauptkategorien: Dorsalluxationen, Luxationen nach aussen und Luxationen nach vorn. Quénu's Eintheilung ist in Frankreich ziemlich allgemein adoptirt.

An dieser Stelle müssen wir 2 Beobachtungen erwähnen, die für sich eine besondere Luxationsform darstellen, die von der einen Reihe

Fig. 226.



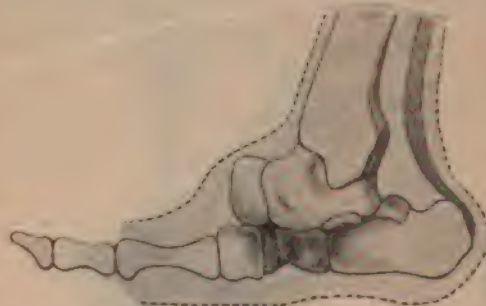

Luxatio sub naviculare. (Nach Kaufmann.)

der Autoren als eine Spielart der Luxatio sub talo aufgefasst wird, von anderen bei den Kahnbeinverrenkungen abgehandelt wird. Es handelt sich um die Beobachtungen Burnett's und Kaufmann's, die man entsprechend der Luxatio sub talo der Kürze halber als Luxatio sub naviculare bezeichnen könnte; das Naviculare, der Talus und die Malleolargabel sind in normaler Verbindung geblieben, während der übrige Fuss gegen sie luxirt ist. Im einen Fall handelte es sich um eine Luxatio sub naviculare nach hinten innen (Burnett), im anderen um eine Verrenkung nach hinten aussen (Kaufmann) (Fig. 226).

Burnett's Kranker hatte sich eine complicirte Luxation zugezogen; an der Aussenseite des Fusses fand sich eine klaffende Weichtheilwunde, in welcher das Naviculare und der Talus sichtbar waren; durch einen kräftigen Druck auf die hervorragenden Knochen gelang es Burnett verhältnissmässig leicht, die frische Luxation zu reponiren.

Schwer zu deuten war die Verletzung bei dem Patienten Kaufmann's. Der betreffende Kranke war bei Erdarbeiten verunglückt und suchte Kaufmann's Hilfe erst 9 Monate nach dem Unfall nach; er konnte nur mit Hilfe eines Stockes und unter grossen Schmerzen gehen; der rechte Fuss zeigte eine hochgradige Deformität; er war in Pronation und Abduction ziemlich fixirt. Die Ferse war verlängert, die Achillessehne sprang stärker vor als links; der Fuss stand zum Unterschenkel in einem Winkel von  $110^\circ$ ; die active und passive Beweglichkeit im Talocruralgelenke war sehr gering; vor dem Gelenk sah man unter der Haut einen deutlichen Vorsprung, der das Gelenk nach vorn um  $3\frac{1}{2}$ , den Fussrücken nach oben um  $2\frac{1}{2}$  cm überragte. Am Aussenrand des Fusses liess sich feststellen, dass Calcaneus, Cuboid, und Metat. V in normalen Beziehungen zu einander geblieben waren; auch die Verbindung zwischen Metat. I und Keilbein I schienen intact; die hintere Ecke des I. Keilbeines sprang stark vor, und hinter ihm liess sich die Haut etwas eindrücken. Die Verlängerung der Ferse, das starke Vorspringen der Achillessehne, die Pronation des Fusses, die normalen Beziehungen des Calcaneus zum Cuboid, sprachen für Luxatio sub talo nach hinten aussen; aber



die Knochenmasse auf dem Fussrücken konnte Kaufmann nicht recht deuten, es fehlte der charakteristische Taluskopf, so dass er eine Luxatio sub talo mit Fractur des Metatarsus und unregelmässiger Callusbildung annahm. Die Operation enthüllte das Bild, welches obenstehende Skizze wiedergibt! Das Os naviculare stand zu zwei Dritteln mit seiner Unterfläche auf dem 1. Keilbein: es war mit dem Talus, und dieser mit der Malleolengabel in normaler Verbindung geblieben. Die Reposition misslang. Kaufmann musste sich damit begnügen, nach Exstirpation des Naviculare und Abmeisselung der Gelenkfläche des Talus eine Stellungsverbesserung herbeizuführen.

Die Einrichtung der Luxatio sub talo ist früher häufig misslungen, hauptsächlich wohl, weil man den Mechanismus nicht kannte; aber sie kann auch heute noch schwierig, ja unmöglich werden, wenn sich Kapselreste, Bänder, Muskeln oder abgerissene Knochenfragmente interponiren. Die Reposition der seitlichen Verrenkung geschieht am besten, indem man bei gebeugtem Knie die pathologische Stellung, in welcher sich der Fuss befindet, zu vergrössern sucht, stark am Fuss extendirt, und dann in die entgegengesetzte Stellung übergeht.

Bei den sagittalen Luxationen wird man ebenfalls bei gebeugtem Knie den Fuss plantar- resp. dorsalwärts flectiren, dann extendiren und den Fuss nach vorn resp. nach hinten zu schieben versuchen. Ein directer Druck auf den hervorragenden Talus resp. auf Talus und Naviculare unterstützt die eben beschriebenen Manöver.

Misslingt die Reposition oder war sie aus Unkenntniss verabsäumt, dann wird man unter strengster Asepsis auf die hervorragenden Knochen einschneiden und nach Freilegung derselben die Reposition zu erzwingen suchen; bleibt sie auch jetzt unmöglich, dann muss man den Taluskopf reseciren (Raffa) oder den Knochen ganz entfernen.

## 2. Luxation des Talus.

Eine Luxation des Talus (Doppelluxation des Talus nach Boyer und Malgaigne) besteht, wenn der Talus aus allen seinen Verbindungen mit den anliegenden Knochen losgerissen ist; es handelt sich also um eine Combination einer Luxation im Talotarsalgelenk mit einer solchen im Talocruralgelenk.

Die sehr seltene Verletzung — Krönlein sah unter 400 Luxationen nicht eine Verrenkung des Talus — ist immerhin noch häufiger als die Luxatio sub talo. Im Ganzen sind ca. 50 Fälle beschrieben.

Man unterscheidet zweckmässig 4 Formen: die Verrenkungen des Talus nach vorn, nach hinten, nach aussen und nach innen. Neben diesen 4 Hauptformen kommen eine grosse Zahl von Varietäten und Combinationen mehrerer Arten vor; so combiniren sich vor allen Dingen die sagittalen Verrenkungen gern mit einer der lateralen; ferner kommen totale Umdrehungen des Talus um seine verticale oder um seine Längsachse vor, die dann ebenfalls meist Theilerscheinungen einer anderen Luxationsform sind.

Der Mechanismus aller dieser Verrenkungen ist ein sehr complicirter und hat die Autoren seit langer Zeit beschäftigt, ohne dass eine völlige Einigung erzielt werden konnte. Nur darin stimmen wohl alle Chirurgen überein, dass die seitlichen Luxationen im Wesent-

lichen zu Stande kommen durch Einwirken einer bedeutenden Kraft auf den abducirten resp. adducirten Fuss. Bezüglich der sagittalen Luxation aber, und vor allen Dingen der nach vorn, sind die Ansichten getheilt.

Auf Grund von Leichenexperimenten kam Rognetta zu der Ansicht, dass die Luxation nach vorn durch forcirte Plantarflexion des Fusses entstehe, während der Unterschenkel durch eine Gewalt nach hinten gedrängt wird. Bei seinen Experimenten riss zuerst die Verbindung im Talocruralgelenk, dann wirkte die Tibia auf den Talus als Hebel, trennte ihn aus seinen Verbindungen im Talotarsalgelenk und hebelte ihn auf den Fussrücken.

Auch Dauvé hat bei seinen Versuchen durch Plantarflexion des Fusses die Luxation des Talus nach vorn entstehen sehen, und zwar nach vorn aussen durch Plantarflexion und Adduction, nach vorn innen durch Plantarflexion und Abduction.

Gerade das Gegentheil constatirte Henke. Wurde die Luxation vorbereitet, indem alle Bänder durchschnitten wurden oder dadurch, dass der Talus zuerst im Talocrural- und dann im Talotarsalgelenke luxirt wurde, dann konnte durch einen kräftigen Ruck an der Tibia bei Dorsalflexion des Fusses der vorher reponirte Talus nach vorn, bei Plantarflexion nach hinten luxirt werden. Danach nahm Henke an, dass die Luxatio tali ant. durch übermässige Dorsalflexion und gleichzeitige Ad- resp. Abduction zu Stande käme, die Luxatio posterior durch forcirte Plantarflexion mit Ab- resp. Adduction.

Beide Theorien haben ihre Anhänger gefunden; der Rognetta-Dauvé'schen schloss sich u. A. Phillips, der Henke'schen schloss sich Lossen an. Für beide Theorien sind Beobachtungen am Lebenden vorhanden.

Stetter kam auf Grund von 2 genauen Beobachtungen zu der Ueberzeugung, dass die Luxatio tali nach vorn sowohl durch forcirte Dorsal- als auch Plantarflexion entstehen kann, dass aber eine übermässige Pro- oder Supination vorausgehen muss.

In dem einen Falle sprang ein junger Mann von einer hohen Journalie während des Fahrens nach rechts herab auf einen Stein, fiel dann nach vornüber und hatte sich dadurch eine isolirte Luxatio tali nach vorn und innen zugezogen. Beim Aufspringen wurde der Fuss stark nach aussen umgeknickt (Pronation), bei Vornüberfallen folgte forcirte Dorsalflexion. In dem anderen Falle verunglückte ein Mann so, dass eine Bretterlast ihn traf, als sein rechter Fuss zwischen zwei Balken fixirt war. Während der Fuss fixirt blieb, fiel Patient nach hinten und rechts um. Er hatte sich eine Luxatio tali nach vorn und innen zugezogen. Hier war also einer forcirten Pronation starke Plantarflexion gefolgt.

Für die Annahme, dass die Luxatio tali anterior sowohl durch Plantarflexion, wie durch Dorsalflexion entstehen kann, spricht auch der Befund, den man an verschiedenen Knochenpräparaten, die durch Obduction resp. durch Extraction des luxirten Talus gewonnen wurde gemacht hat.

So fand Löbker an einem nach vorn aussen luxirten Talus am Knorpel des vorderen Randes der Rolle einen Defect, der sich nur durch die vordere auf den Knochen aufstehende Tibiakante, also durch forcirte Dorsalflexion erklären liess; der innere Rand des Talus war zusammengepresst, offenbar durch eine starke Adduction. Während dieser Befund die Henke'sche Theorie stützt, müssen andere im Sinne der Rognetta-Dauvé'schen Theorie gedeutet werden.



An dem Präparat Riedinger's, das ebenfalls einer Luxation des Talus nach vorn aussen entstammte, fand sich neben einer Fractur an der medialen Seite, die offenbar durch forcirte Supination entstanden war, der hintere Abschnitt der Talusrolle in Form eines mit seiner Spitze nach vorn gerichteten Keiles zerquetscht, der seine Entstehung wohl einer forcirten Plantarreflexion verdankte. Zwei ähnliche Präparate beschreibt auch Middeldorpf.

Schlatter hat endlich gezeigt, dass die Luxatio tali anterior schon in leichter Plantarflexion allein durch eine starke seitliche Gewalteinwirkung zu Stande kommen kann. Sein Patient war auf den Rücken gefallen, das Bein lag in leicht seitlich rotirter Stellung dem Boden auf, der äussere Fussrand war in seiner vorderen

Fig. 227.



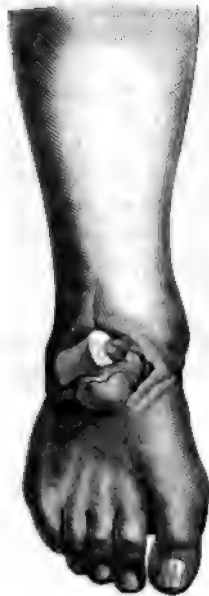

Luxation des Talus nach vorn und aussen. (Nach Anger.)

Fig. 228.



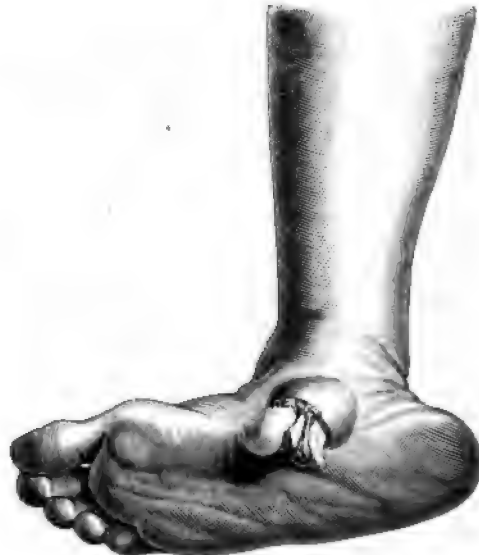

Luxation des Talus nach innen. (Nach Anger.)

Hälfte durch einen Balken unterstützt; der Fuss befand sich nach den genauen Angaben des Patienten in leichter Plantarflexionsstellung. In dieser Lage traf ein äusserst schwerer Schlag durch einen herunterfallenden Maschinentheil die innere Fussgelenkgegend, dadurch wurde der Fuss fast rechtwinklig nach innen umgeknickt, während der Talus direct nach aussen geschlagen wurde und durch die Weichtheile perforirte.

Nach alledem scheint die Luxatio tali anterior auf verschiedene Weise zu Stande zu kommen. Durch forcirte Pro- resp. Supination muss zuerst die Verbindung des Talus mit dem Calcaneus und dem Os naviculare gesprengt werden, dann durch Dorsal- oder Plantarflexion auch die des Talus mit Tibia und Fibula (Stetter), ja sie kann schon bei leichter Plantarflexion allein durch seitlich wirkende Kräfte hervorgerufen werden. Durch vorausgehende Supination wird der Talus

nach vorn und aussen, durch vorausgehende Pronation nach innen verschoben.

Die sehr seltene Luxation nach hinten scheint nach vorangegangener Pro- resp. Supination durch forcirte Plantarflexion zu entstehen. Mit dieser Erklärung stimmen die experimentellen Resultate, welche Heinecke und Dorsch im Jahre 1889 bei Leichenversuchen erzielten, gut überein.

Die Diagnose der Talusluxation ist meist leicht zu stellen. In Fällen, bei denen die bereits eingetretene starke Schwellung die Knochenverschiebung verdeckt, muss man die Narkose zu Hülfe nehmen.

Bei der Luxatio tali nach innen ist der Fuss nach aussen gedreht, er steht in Valgusstellung, ist abducirt und leicht plantarflectirt.

Bei der Luxation nach aussen steht der Fuss umgekehrt in Varusstellung; dabei kann der Fuss so weit um seine Längsachse gedreht sein, dass die Fusssohle direct nach innen sieht. Der Talus bildet auf dem Fussrücken unter der Haut einen deutlichen Vorsprung, der sich je nachdem, ob die Verrenkung nach vorn aussen oder nach vorn innen geschah, entweder aussen oder innen von der Mittellinie markiert; bei complicirten Luxationen tritt meist der Kopf durch die Weichtheilwunde hindurch.

Bei der Luxation nach vorn ist der Fuss plantarflectirt, die Tibia mehr oder weniger auf das Fersenbein herabgeglitten, die Malleolen sind dem Fussboden genähert. Der Fuss erscheint verlängert. Der Talus ist vorn unter der Haut zu fühlen.

Ist der Talus nach hinten luxirt, dann erscheint der Fuss verkürzt; zwischen Tibia und Achillessehne ist ein harter Körper zu fühlen, der Körper des Talus, der entweder dem äusseren oder dem inneren Knöchel mehr genähert ist. Vorn fehlt unter der Tibia die normale Knochenresistenz des Talus, statt ihrer findet sich eine Vertiefung.

Eine Umdrehung des luxirten Talus um seine horizontale resp. verticale Achse ist schwer zu erkennen.

Am Lebenden hat Seiler die Torsion um die Längsachse diagnosticirt. In seinem Falle war der erkrankte Fuss nach aussen verschoben, die Zehen in Flexionsstellung, active und passive Bewegungen waren im Talocruralgelenk aufgehoben. Auf der inneren Seite des Fusses sah man in der Längsachse des Unterschenkels einen Knochenstumpf (s. Fig. 229) an dem man drei ein Dreieck bildende Punkte unterscheiden konnte, dessen Basis parallel der Achse des Fusses verlief, dessen Spitze vom Malleol. int. gebildet wurde. Durch Palpation liess sich feststellen, dass der vordere Punkt dem Kopf des Talus, der hintere dem inneren hinteren Theil des Corpus tali entsprach; zwischen beiden fühlte man die convexe untere Gelenkfläche des Talus. Die Diagnose Luxatio tali mit Torsion um seine Längsachse wurde durch die Operation, bei der sich noch ein Bruch des Malleol. int. und eine Fractur des Sustentaculum tali zeigte, bestätigt.

In einem Fall von complicirter Luxation fand Fischer den Taluskopf zwischen Schienbein und Calcaneus eingekeilt, während die hintere Partie des mit seiner Unterfläche nach aufwärts gedrehten Sprungbeins auf dem Os cuboideum ruhte.

Die totalen Umdrehungen des Talus lassen sich nur durch die Anwendung einer rotirenden Gewalt auf den luxirten Knochen erreichen. Von welcher Art diese ist, ob sie durch die Tibia auf den Knochen ausgeübt wird, ob Muskelactionen dabei im Spiele sind, oder ob zwei entgegengesetzt wirkende Kräfte die Drehung verursachen, das ist zweifelhaft. Bisher ist es nicht gelungen, diese Umdrehungen herbeizuführen.

Verrenkungen des Talus sind verhältnissmässig häufig mit Complicationen, indem die Haut durch den austretenden Taluskopf verletzt wird.

In einer Reihe von Fällen ferner handelt es sich nicht um reine Verrenkungen, sondern es liegen zugleich Fracturen des Talus vor, und zwar entweder Rissfracturen, die dadurch entstehen, dass die starken Bänder Knochenstücke abgerissen haben, oder es sind

Fig. 229.



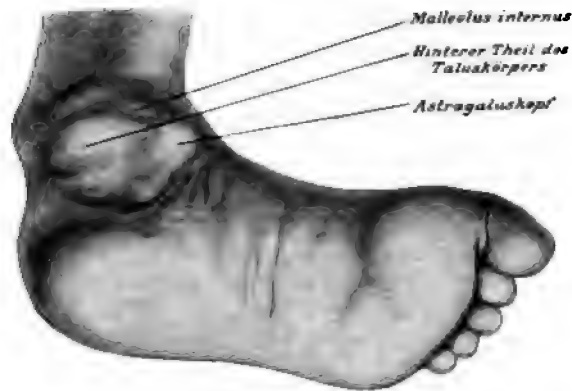

talus completa mit Torsion des Talus um seine Längsachse. (Nach Seiler.)

Fracturen, die meist den hinteren Theil des Talus betreffen, können den Kopf vom Körper trennen.

Therapie der Talusluxationen hat wie bei allen Verrenkungen in erster Linie die Reposition zu erstreben. Ihre Ausführung gelingt am besten bei gebeugtem Knie und Hüftgelenk zur Erschlaffung der Muskulatur. Ein Assistent fixirt den Unterschenkel, ein zweiter zieht am Fuss kräftig nach unten, indem er mit der einen Hand am Fussrücken umspannt; durch abziehende Bewegungen sucht man die pathologische Stellung zu beseitigen und durch directen Druck den Talus in sein normales Verhältniss zu bringen.

Bei Weichtheilwunden complicirte Luxationen werden nach den allgemeinen Regeln behandelt. Die Wunden dürfen nicht genäht werden, sondern müssen durch Jodoformgaze offen gehalten werden.

Nach den uns bekannten Statistiken gelingt die Reposition nur in wenigen Fällen. Bleibt die Luxatio tali unreponirt, so ist das Resultat in der Regel schlecht; vor allem aber besteht die

Gefahr, dass die über dem Talus gespannte Haut gangränös, der Talus selbst nekrotisch wird und dass sich schwere locale Eiterungen mit allen ihren bedenklichen Folgen anschliessen. Die schlechten Erfahrungen, die man nach misslungenen Einrenkungsversuchen gemacht hatte, führten dazu, dass man empfahl, den irreponiblen Talus sofort zu exstirpiren, ein Vorschlag, der vor allen Dingen von Nélaton warm vertheidigt wurde und den die meisten Chirurgen acceptirten. Bei offenen Luxationen lag es eigentlich nahe, die Wunde zu erweitern und vom Schnitte aus nach Beseitigung der Repositionshindernisse den Talus zu reponiren. Aber man fürchtete in der vorantiseptischen Zeit die Infection und die Nekrose des Talus infolge ungenügender Ernährung, so dass die meisten Chirurgen auch für die offenen Luxationen die Exstirpation des Talus als das Normalverfahren ansahen. Trotzdem hat Hamilton im Jahre 1884 bereits 11 Fälle angeführt, wonach bei offener Luxation die Reposition gelang; unter 10 geheilten Fällen musste 3mal secundär der Talus exstirpirt werden.

Mit den heutigen Mitteln der Asepsis und Antiseptik muss bei offenen Luxationen die blutige Reposition des Knochens stets versucht werden, wenn nicht die starke Verunreinigung eine Contraindication abgibt. Die Weichtheilwunde wird zu diesem Zwecke genügend erweitert und später durch Jodoformgaze offen gehalten. Stark verunreinigte Knochenstücke kann man vorher mit der Knochenzange abkneifen. Tritt später Eiterung auf, dann muss man den Knochen extrahiren. Die Exstirpation des Talus gibt ein verhältnissmässig günstiges functionelles Resultat. Die Malleolengabel stellt sich auf den Calcaneus ein, die Patienten behalten ein bewegliches Fussgelenk, und nur eine geringe Spitzfussstellung behindert etwas ihren Gang. Dass aber die Reposition, wenn sie gelingt, noch ein ungleich besseres Resultat bringt, das braucht kaum bemerkt zu werden.

Die Furcht vor der Nekrose des luxirten und reponirten Knochens, die die älteren Autoren mit Malgaigne wegen der schlechten Ernährungsbedingungen für unvermeidlich hielten, ist glücklicherweise zum Theil ungerechtfertigt, seitdem wir durch Schlatter's Untersuchung wissen, dass die Blutversorgung eine viel complicirtere ist, als Malgaigne angenommen hatte. Schlatter hat gezeigt, dass Aestchen von der Tibialis postica zur rauhen Innenfläche des Knochens, dass vorn ein Ast von der Malleolaris ant. med. zum Collum, dass zur Innenseite des Collum ein Ast aus der Tarsea medial. geht, dass sich ferner die Tarsea lateralis und Peronea lateralis an der Ernährung betheiligen. Die Malgaigne'sche Ansicht, dass die Ernährung nur von unten stattfindet, ist also nicht mehr haltbar.

Als ein grosser Fortschritt der modernen conservativen Therapie ist es zu betrachten, dass v. Bergmann im Jahre 1892 in Anbetracht der Gefahren, die nicht reponirte Luxationen mit sich bringen, zum ersten Male versuchte, eine irreponible subcutane Luxation durch den Schnitt zu reponiren. Das glänzende Resultat, das er bei seinem Kranken erzielte, veranlassten ihn, das Verfahren für alle Fälle zu empfehlen, in denen sich die Reposition in Narkose als unmöglich erweist. Seinem Rathe sind seither mehrere Chirurgen (v. Bramann, Gärtner) gefolgt.

Ist die Luxation mit erheblicher Fractur complicirt, so wird das Resultat durch die auftretende Callusbildung etwas getrübt. In solchen

Fällen hat man den fracturirten Theil extrahirt und den intacten Rest reponirt (Nazzaris, Raffa, Küster). Solche partiellen Resectionen und Repositionen scheinen ebenfalls ganz gute functionelle Resultate zu geben, aber es lässt sich nach den bisherigen Erfahrungen noch nicht entscheiden, ob diese partiellen Excisionen der vollständigen Entfernung des Knochens vorzuziehen sind.

#### b) Luxationen des Calcaneus.

Isolirte Luxationen des Calcaneus nach aussen scheinen nach Lossen einige Male beobachtet worden zu sein. In 2 Fällen Dumas fühlte man unter dem tief in die Weichtheile versenkten Malleolus extern. die äussere und obere Fläche des Calcaneus, dessen vorderer Fortsatz über dem Os cuboid. einen deutlichen Vorsprung bildete. Der Talus war in normaler Verbindung mit dem Os naviculare und der Tibia, unter ihm fehlte die Resistenz des Calcaneus.

Die Einrenkung gelang durch Zug am Unterschenkel nach aussen und Druck auf das Fersenbein nach innen.

#### c) Luxationen im Chopart'schen Gelenk.

Das Vorkommen von Verrenkungen im Chopart'schen Gelenk ist von vielen Chirurgen vor allem auf die Autorität Broca's und Henke's hin bestritten worden. Trotz der scharfsinnigen Deduction dieser beiden Autoren scheinen 2 Fälle von Thomas und Anger (cit. nach Nélaton in Duplay-Reclus) einwandfrei zu sein, in denen der Kopf des Talus und die vordere Gelenkfläche des Calcaneus unter der Haut einen deutlichen Vorsprung bildeten, so dass also die erste Reihe des Tarsalknochen über der zweiten stand. Nach Fuhr's neueren Untersuchungen dürfte auch kein rechter Grund vorliegen, die ähnlichen Beobachtungen von Petit, Bell, Cooper und Smith zu bezweifeln. Zwei schöne über alle Zweifel erhabene Fälle von Luxation im Chopart'schen Gelenk hat endlich Fuhr selbst beschrieben.

In dem einen handelte es sich um eine totale Verrenkung nach innen (Fig. 230). Sie betraf einen 20jährigen Mann, der von einer Lokomobile überfahren war. Der linke Fuss befand sich in Klumpfussstellung, leicht supinirt, der innere Rand war erhoben, stark concav, vor dem inneren Knöchel eingedrückt.

Vor dem äusseren Knöchel waren unter der stark gespannten Haut Knochencontouren sicht- und fühlbar, die man leicht als Taluskopf und vordere Gelenk-

Fig. 230.



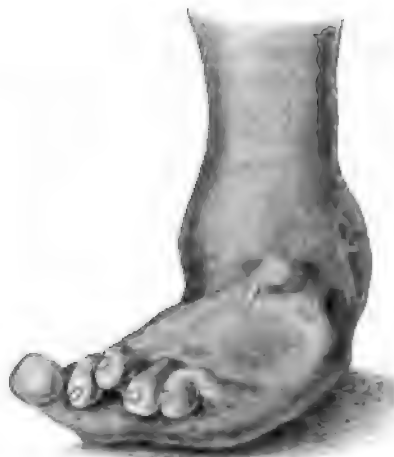

Luxation des Fusses im Chopart'schen Gelenk nach innen. (Nach Fuhr.)



fläche des Calcaneus erkannte. In Narkose liess sich vor dem inneren Knöchel das durch Bluterguss verdeckte Os naviculare fühlen. Die Reposition gelang leicht durch Zug am Vorderfuss und Druck auf die verrenkten Knochen.

In dem anderen Falle handelte es sich um die gleiche Verrenkung, aber nach aussen; sie kam dadurch zu Stande, dass der betreffende Patient von einer Trittleiter rückwärts herunterfiel; dabei blieb er mit dem linken Fuss zwischen vorletzter und letzter Sprosse hängen, während der Körper nach links umschlug. Fuhr fand den Fuss in Plattfussstellung etwas pronirt; die Partie unmittelbar vor den Knöcheln war verbreitert, dicht vor dem inneren Knöchel fühlte man unter der stark gespannten Haut den Kopf des Talus, an der Aussenseite die Articulationsfläche des Fersenbeins mit dem Cuboid; der Calcaneus zeigte dem Knöcheln gegenüber keine Stellungsanomalie; die Ferse war weder verlängert, noch verkürzt, auch eine Fractur des Fersenbeins war nicht vorhanden. Die Reposition gelang durch forcirte Abduction im Chopart bei fixirtem Fersenbein und Druck auf den vorspringenden Talus.

Die Luxationen im Chopart'schen Gelenke sehen den Luxationen sub talo sehr ähnlich. Differentialdiagnostisch ist die in Bezug auf den Talus unveränderte Stellung des Calcaneus ausschlaggebend für die Luxation im Chopart'schen Gelenk.

Auch Luxationen resp. Subluxationen, welche nur das Calcaneocuboidealgelenk betrafen, sind beschrieben und ebenso sind partielle Luxationen, welche sich auf das Talonaviculargelenk beschränkten, mitgetheilt worden.

#### d) Luxationen der kleinen Tarsalknochen.

An den kleinen Fusswurzelknochen sind ebenfalls Luxationen beobachtet worden. Isolirte Luxationen des Kahnbeins, einer oder mehrerer Keilbeine mit dem zugehörigen Metatarsalknochen sind beschrieben worden. In der Regel geschah die Luxation dorsalwärts durch directe Gewalt oder durch Sprung auf den Zehenballen bei plantarreflectirtem Fuss.

Für die Reposition kann man nur die allgemeine Regel geben, dass man eine Vergrösserung der Lücke anstreben soll, aus welcher der luxirte Knochen ausgetreten ist. Gewöhnlich wird man also eine forcirte Plantarflexion anwenden. Dann drückt man den Knochen in seine normale Lage zurück. Die an den kleinen Fusswurzelknochen vorkommenden Verschiebungen sind übrigens so polymorph, dass eine kurze Beschreibung nicht möglich ist (vergl. Lit. bei Bähr). Bei veralteten Luxationen kann man einen an der entsprechenden Stelle ausgehöhlten Schuh anfertigen lassen, oder bei grösseren Beschwerden den luxirten Knochen exstirpiren.

#### Literatur.

*Luxatio sub talo:* *Loosen*, l. c. — *Malgaigne*, l. c. — *Hamilton*, l. c. — *Paris*, *Ann. de chir.* 1845, p. 487. — *L. Petit*, *Gaz. hebdomadaire de méd. et de chir.* 1874, Nr. 20. — *Macdonald*, *Dublin quarterly Journ. of med. scienc.* 1838. Vol. XIV, p. 235. — *Pick*, *Med. Times and Gaz.* 1880, Nr. 1545, p. 161. — *Broca*, *Mém. sur les luxations sous-astragalennes*. *Mém. de la soc. de chir.* T. III, 1853, p. 366. — *Kaufmann*, *Centralbl. f. Chir.* 1888. — *Quénu*, *Les progrès méd.* 1892, Nr. 10. — *Ders.*, *Ibid.* 1894, Nr. 22. — *Ders.*, *Gaz. de Paris* 1894. — *C. Bourcart*, *Diagnostic et traitement des luxations sous-astragalennes*. Thèse de Paris 1898. — *Me. Cormac*, *On sub-astragaloid dislocation of the foot*. *St. Thomas hosp. rep.* 1879, p. 92. — *Höppner*, *Ein Fall von Luxatio pedis subtalica ext. complicata*. *Petersb. med. Wochenschr.* 1881, Nr. 24. — *Becin de Rontemard*,

- Ueber die Luxatio subtal. In.-Diss. Greifswald 1885. — Bardleben, Luxatio subtal. Verhandl. d. freies Chir.-Vereinig. Berlin 2. Juli 1888. — E. Huth, Ueber Luxatio subtal. In.-Diss. Berlin 1889. — Rivington, Luxatio pedis subtalica. Lancet July 2, 1887.*
- Luxation des Talus: Lossen, l. c. — Rognella, Arch. gén. de méd. Ser. II, tome III, 1833. — Phillips, London med. Gaz. 1884, Vol. XIV, p. 596. — Dauté, Rec. de méu. de méd. etc. Milit. ser. III, XIX, p. 188. — Henke, Zeitschr. f. rationelle Med. III. Reihe, Bd. 2, 1858, S. 192. — Löbken, Wiener med. Presse 1883, Nr. 32. — Middeldorpf, Münchner med. Wochenschr. 1898, Nr. 51, 52. — Dorsch, Luxation des Talus. In.-Diss. Erlangen 1899. — Schlatter, Beitr. z. klin. Chir. 1894, Bd. 11. — Ruffa, Archivio di ortopedia. Anno I, fasc. 2 (veraltete Lux., Reposit. mit guter Function nach Resection des Kopfes). — Narand, Journ. de méd. de Bordeaux 1891, Nr. 46. — Pick, Cause of compound dislocation with version of the astragalus. Lancet 1892, March 26. — Stiek, Berl. klin. Wochenschr. 1892, Nr. 24. — Selter, Correspondenzbl. f. Schweizer Aerzte 1893, Nr. 16. — Blacoin, Luxation direct de l'astragale en arrière, L'union médical 29, 1874. — Mo. Cormac, Dislocation with fracture of the astragalus. Transact. of the pathol. society XXVI. — v. Bergmann, Reposition des luxirten Talus von einem Schmitte aus. Arch. f. klin. Chir. 1892, Bd. 43. — Fischer, Wiener med. Presse 1868, Nr. 29. — Barwell, On dislocation of the foot with version and torsion of the astragalus (Version: Drehung des Talus um frontale, Torsion: Drehung um sagittale Achse). Med. chir. Transact. Vol. 66. — Rodelhuber, Ueber isolirte Luxation des Talus und seine Behandlung. In.-Diss. Würzburg 1886. — Baumgarten, Die Luxationen des Talus. In.-Diss. Halle 1896. — Landerer, Centralbl. f. Chir. 1881, S. 609.*
- Luxation des Calcaneus: Dumas, Bullet. gén. de therap. 1854.*
- Luxation im Chopart: Thomas de Tours, Mém. de la soc. méd. de l'Indre et Loire 1864. — Anger, Iconogr. des malad. chir. p. 624. — Fuhr, Münchner med. Wochenschr. 1892, Nr. 10 u. 1893 Nr. 19, S. 337 (auch f. Literatur). — Durand et Deslot, Prov. méd. 1898, Nr. 14 u. 15.*
- Luxation der kleinen Fusswurzelknochen: Adhr, Traumatische Luxationsformen der kleinen Fusswurzelknochen. Samml. klin. Vortr. 1895, Nr. 136. — Mayland and Andrew, A compound dislocation of the internal cuneiform bone. Glasgow Journ. 1895, Juni, p. 461. — Pieper Luxation des linken Os naviculare und cuneiforme I. Militärärztl. Zeitschr. 1896, Nr. 6, S. 259*

## Capitel 8.

### Complicirte Verletzungen im Bereiche des Fussgelenks und der Fusswurzel.

Wir haben schon mehrfach erwähnt, dass bei allen Fracturen und Luxationen des Sprunggelenks und der Fusswurzel relativ häufig complicirende Verletzungen der Weichtheile und der Haut vorkommen, indem diese von den Knochen durchbohrt werden oder durch die Spannung nekrotisiren. Diese Verletzungen stellen zwar ernste Complicationen dar, aber ihre Behandlung, die wir schon mehrfach besprochen haben, ist doch eine verhältnissmässig einfache und ihre Prognose eine dementsprechend günstige.

Schwerer schon und gefährlicher sind die Fälle, bei welchen nicht einfache Fracturen und Luxationen, sondern Splitterungen der Unterschenkelknochen oder der Fusswurzelknochen bestehen. Bei eintretender Eiterung wird es hier leicht zu Knochennekrosen kommen, und die Infection kann, den Fissuren folgend, leicht mehrere Gelenke ergreifen. Dazu kommt noch, dass bei den schweren Verletzungen meist die Sehnenscheiden eröffnet sind und dass die Eiterung sich auf diesem Wege schnell aufwärts zum Unterschenkel verbreiten kann.

Noch mehr zu fürchten als diese complicirten Verletzungen durch indirecte Gewalt sind die schweren Zertrümmerungsverletzungen, welche durch directe Gewalt, wie z. B. durch das Auffallen schwerer Lasten oder durch Ueberfahrungen entstehen. Sehen wir von der Gefahr einer sofortigen Gangrän durch die Zermalmung der Weichtheile und der Zerreiassung der Gefässe ab, so ist vor allem die Wundinfection zu fürchten, zu welcher gerade am Fuss durch die häufige Vernachlässigung der Reinlichkeit reichlich Gelegenheit gegeben ist. In den in ihrer Vitalität beeinträchtigten Geweben, den zermalmtten Weichtheilen



und Knochen entwickelt sich leicht eine foudroyante septische Infection, welche durch die Fracturen der Knochen, die zahlreichen Gelenkspalten und Sehnenscheiden die allergünstigsten Bedingungen für die schnelle Ausbreitung findet. Sie kann sofort zu jauchiger Gangrän führen und das Leben schwer gefährden. Aber auch wenn der Verlauf kein so rapider ist, so sind doch bei jeder Eiterung die anatomischen Verhältnisse ausserordentlich ungünstig. Während durch sie die Ausbreitung der Eiterung sehr begünstigt wird, macht es die Festigkeit des Bandapparates und der Fascien sehr schwer, für genügenden Abfluss der Wundsecrete zu sorgen. Schwere Phlegmonen und langdauernde fistulöse Eiterungen infolge von tief liegenden Knochennekrosen halten daher gewöhnlich die Heilung auf und gefährden die Function des Fusses.

Die Schussverletzungen des Fusses sind sehr wechselnd. Am Talocruralgelenk können Schüsse, welche die Vorderfläche streifen, die Kapsel eröffnen, ohne das Gelenk zu verletzen, und andererseits können Rinnenschüsse der Malleolen und sogar perforirende Schüsse im unteren spongiösen Theile der Tibia das Gelenk intact lassen. In der Regel aber besteht gleichzeitig eine Knochen- und Gelenkverletzung. Wird der Talus nicht bloss an der Rolle contourirt, sondern perforirt, so setzen sich fast immer Fissuren in die verschiedenen Gelenke hinein fort; tritt Eiterung ein, so werden infolge dessen fast stets alle Gelenkverbindungen des Talus in Mitleidenschaft gezogen. Auch Schüsse, welche den Tarsus treffen, verletzen fast niemals einen einzigen Knochen allein, sondern es sind fast stets mehrere Knochen und Gelenke verletzt oder letztere wenigstens durch Knochenfissuren theilhaftig.

Natürlich variirt die Ausdehnung der Knochenzertrümmerung nach der Art und der Durchschlagkraft des Geschosses. In sehr vielen Fällen aber von Verletzung durch Handfeuerwaffen und noch mehr von solchen durch schweres Geschütz sind die Verhältnisse den oben erwähnten Zertrümmerungsfracturen ähnlich. Es bestehen dieselben Gefahren der schnell fortschreitenden septischen Phlegmone.

Bei der Behandlung aller dieser complicirten, schweren Verletzungen können wir jetzt viel conservativer verfahren, als in früheren Zeiten. Die primäre Amputation des Unterschenkels kommt heute nur in den schwersten Fällen ausgedehnter Zertrümmerung in Frage, dagegen macht öfters eine acute septische Phlegmone die schleunige Ausführung der secundären Amputation dringend nöthig, um das Leben des Patienten zu erhalten.

Die conservative Behandlung frischer Verletzungen hat zunächst die Aufgabe, die Wunden aseptisch zu halten. Nach peinlichster Reinigung und Desinfection des Fusses wird bei noch frischen kleinen Wunden ein einfacher deckender Verband angelegt.

Ist die Haut weithin unterminirt oder durch den Bluterguss so stark gespannt, dass sie abzusterben droht, so empfehlen sich grössere Einschnitte, welche entspannen, zugleich dem Bluterguss und den Wundsecreten Abfluss verschaffen und die Abstossung eventuell gangränescirender Theile erleichtern. Durch Drains oder lockere Tampo-nade mit Jodoformgaze hält man die Incisionswunden klaffend. Allerdings gelingt es nicht immer, die Wunden aseptisch zu halten; denn



gerade am Fuss sind sie oft genug primär beschmutzt und inficirt. Macht sich bereits eine Infection, wenn auch nur geringen Grades, bemerkbar, dann muss man für Abfluss des Eiters sorgen und die phlegmonös infiltrirten Weichtheile breit spalten. Dann wird der Fuss auf einer Schiene fixirt und hochgelagert oder vertical suspendirt. Die Schiene muss bis über das Knie hinauf reichen. In Ermangelung einer solchen kann man einen gefensternten Gypsverband anlegen oder das Bein bei leicht gebeugtem Knie auf ein Planum inclinatum duplex legen. Einerlei, wie man den Fuss fixirt und lagert, unter allen Umständen ist auf eine gute Stellung des Fusses sorgfältig zu achten.

Der Fuss soll rechtwinklig zum Unterschenkel und in Mittelstellung zwischen Pro- und Supination stehen, so dass beim Auftreten die Planta pedis gleichmässig den Boden berühren muss. Tritt in einer anderen Stellung eine Ankylosirung des Fusses ein, so wird dadurch seine Gebrauchsfähigkeit sehr erheblich beschränkt oder gar ganz aufgehoben.

Diese allgemeinen Regeln der conservativen Behandlung können für alle Verletzungen, also auch für die meisten durch Schusswunden entstandenen gelten. Bei den letzteren wird im Kriege der erste Verband zumal unter der Voraussetzung des Transportes ganz besonders für eine gute Fixation des Gliedes sorgen, selbst wenn die Reinigung und Desinfection des Fusses nur unvollkommen sein kann und der Verband nur ein provisorischer sein soll. Die beste Immobilisirung erreicht man ohne Zweifel durch einen gut gepolsterten Gypsverband.

Primäre Resectionen wird man sowohl bei den Zertrümmerungsverletzungen im Frieden, wie bei den Schussverletzungen im Kriege nur dann vornehmen, wenn neben ausgedehnten Splitterungen und Zermalmungen der Knochen auch grosse Weichtheilwunden bestehen, und man wird zunächst nur so viel am Knochen wegnehmen, wie es nöthig ist, um einen genügenden Abfluss der Secrete zu garantiren. Dagegen werden secundäre Resectionen in der Regel dringend nöthig, sobald Eiterung eintritt. Zwar kann man auch dann noch einen Versuch machen, durch einfache Weichtheilsspaltung Abfluss zu schaffen, aber bei den ungünstigen anatomischen Verhältnissen wird man selten damit zum Ziel kommen und man kann nur dringend davor warnen, nicht zu lange mit der Resection zu zögern.

Dass die Resection des Talocruralgelenks selbst bei Entfernung grosser Knochenabschnitte recht gute functionelle Resultate liefern kann, bewiesen schon die Erfahrungen v. Langenbeck's im Schleswig-Holsteinischen Kriege 1864. Die Knochenneubildung ist nach den wegen eitriger Entzündung ausgeführten Resectionen eine sehr reichliche und führt gewöhnlich zu einer festen Ankylose. Sehr wichtig ist aber für das functionelle Resultat eine geeignete Nachbehandlung, welche fehlerhafte Stellungen des Fusses vermeidet.

Hueter empfahl in der Regel die Totalresection zu machen, während v. Langenbeck in vielen Fällen die partiellen Resectionen vorzog, weil sie sicherer eine gute Function des Fusses garantirten. Letztere Ansicht wird heute von den meisten Chirurgen getheilt. Die Ausdehnung der Resection wird einerseits bestimmt durch den Grad der Splitterung der Knochen, andererseits durch das Bestreben, den

Secreten freien Abfluss zu verschaffen und endlich eine gute Stellung des Fusses zu erzielen. Sind nur die Unterschenkelknochen betroffen, so wird man die Gelenkenden derselben ganz oder theilweise entfernen, den Talus aber erhalten oder nur die Rolle desselben partiell abtragen und passend zustutzen. Ist der Talus perforirt und wie gewöhnlich auch seine unteren Gelenke von Eiterung ergriffen, so ist der ganze Talus zu entfernen. Nur wenn alle drei Knochen fracturirt sind, wird man sie alle entfernen und auch dann noch, wenn möglich, Theile der Malleolen erhalten, um sicherer eine Consolidation zu erreichen.

Ueber die Resultate der Resectionen des Fussgelenks im Kriege besitzen wir Statistiken nur aus vorantiseptischer Zeit. Billroth berechnete etwa 34,6 Procent, Grossheim für totale Resectionen eine Mortalität von 40 Procent und für partielle eine solche von 29,8 Procent.

Noch weniger als am Talocruralgelenk erreicht man bei den Verletzungen des Tarsus durch einfache Incisionen eine Heilung der Phlegmone und Eiterung. Meist wird eine Resection nöthig. Diese wird selten in der Eröffnung nur eines Gelenkes und nur selten in der partiellen oder totalen Entfernung nur eines Knochens bestehen, vielmehr macht die Verletzung multipler Knochen und Gelenke gewöhnlich ausgedehntere Resectionen nöthig, deren Technik später besprochen wird. Nur durch breite Freilegung und gründliche Entfernung der zertrümmerten Knochenmassen erreicht man dann einen freien Abfluss der Secrete; zu diesem Zwecke sind Längsschnitte zu beiden Seiten der Strecksehnen oder auch Quer- und Lappenschnitte, wie sie später noch genauer geschildert werden, am günstigsten. Die Verletzung der Sehnen durch Querschnitte hat man erfahrungsgemäss wenig zu fürchten und ausserdem sind die Sehnen bei schweren Quetschungen oder Phlegmonen gewöhnlich schon so sehr geschädigt, dass sie auch, wenn sie geschont werden, doch mit der Narbe verwachsen und also nicht mehr leisten würden, als nach der Durchschneidung.

#### Literatur.

**Fischer**, Handb. der Kriegschirurgie. Deutsche Chir. Lief. 17. — **Lossen**, Verletzungen der unteren Extremitäten. Deutsche Chir. 1886. — **Ders.**, Die Resectionen der Knochen und Gelenke. Deutsche Chir. 1894. — **v. Langenbeck**, Ueber Resection des Fussgelenks bei Schussfracturen. Berl. Wochenschr. 1865, Nr. 4. — **Ders.**, Ueber die Schussfracturen der Gelenke und ihre Behandlung. Berl. Wochenschr. 1868. — **Ders.**, Ueber die Endresultate der Gelenkresectionen im Kriege. Arch. f. klin. Chir. Bd. 19, S. 340. — **Grossheim**, Ueber die Schussverletzungen des Fussgelenks während des letzten Krieges 1870 bis 1871. Deutsche med. Zeitschr. 1876, S. 217. — **Gurlt**, Die Gelenkresectionen nach Schussverletzungen. Berlin 1879. — **Billroth**, Chir. Briefe 1872, S. 278. — **Scudder**, Bosl. Journ. 1892, April 7, p. III (36 Fälle von compl. Luxationen des Fusses).

## II. Verletzungen im Bereiche des Mittelfusses und der Zehen.

### Capitel I.

#### Fracturen der Metatarsalknochen und Phalangen.

Fracturen der Metatarsalknochen sind viel häufiger, als man früher annahm. Sie entstehen in der Regel durch directe Gewalt, d. h. durch Auffallen schwerer Lasten auf den Fuss, und sind dann mit

ausgedehnten Weichtheisläsionen complicirt. Fehlt eine Hautwunde, dann wird die Fractur leicht übersehen und der starke Bluterguss irrthümlicherweise allein auf die Quetschung der Weichtheile zurückgeführt; erst nach Wochen, wenn eine hartnäckige Schwellung bestehen und der Fuss über Erwarten lange gebrauchsunfähig bleibt, wird der Verdacht rege, dass doch wohl eine Knochenverletzung vorgelegen habe, und wenn man von neuem sorgfältig palpirt, dann fühlt man den Callus, das untrügerische Wahrzeichen einer früheren Fractur. Bei erheblicher Schwellung ist in frischen Fällen eine sichere Diagnose nur in Narkose oder mit Hülfe des Röntgogramms zu stellen. Diesem letzteren für die Chirurgie so unentbehrlichen Hilfsmittel verdanken wir auch die Kenntniss eines bis vor kurzem falsch gedeuteten Krankheitsbildes, nämlich der sogenannten Fussgeschwulst. Mit diesem Namen wurde seit Breithaupt eine schmerzhaftes Anschwellung des Fussrückens bezeichnet, die namentlich bei Soldaten beobachtet wird; man führte sie auf Entzündung der Sehnen-scheiden, des tief gelegenen Bandapparates, oder auf Erkrankung der Tarsometatarsalgelenke zurück. Mit Hülfe der Röntgographie gelang es Schulte, Stechow und Kirchner den Nachweis zu erbringen, dass der sogenannten Fussgeschwulst ausnahmslos, oder fast ausnahmslos eine Fractur eines der Metatarsalknochen zu Grunde liegt. Diese Brüche entstehen häufig schon bei unbedeutenden Gewalteinwirkungen, z. B. nach anstrengenden Märschen, nach einem Sprung u. s. w. und machen bisweilen anfangs so geringe Störungen, dass sie leicht übersehen werden können.

In der Mehrzahl der Fälle handelt es sich um eine unvollständige Continuitätstrennung, um einen sogenannten „Knickbruch“. In mehr als 90 Procent der gesammelten Beobachtungen war der 2. resp. der 3. Metatarsus, und zwar das mittlere Drittel des Knochens, Sitz der

Fig. 231.



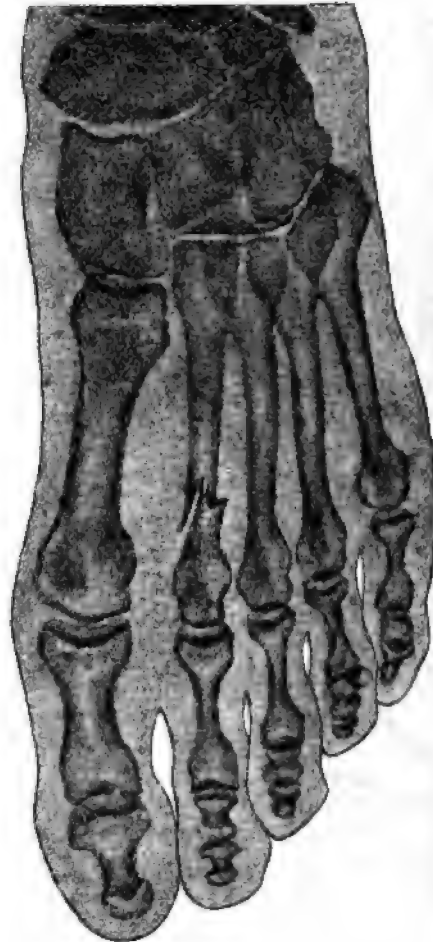

Fractur des 2. Metatarsus. (v. Bergmann'sche Klinik.)



Fractur. Nur ausnahmsweise war der 4. und 5. Metatarsus fracturirt, während der starke 1. bisher stets intact befunden wurde.

Die Prädisposition des 2. und 3. Metatarsus dürfte sich wohl dadurch erklären, dass sie als die vorderen Stützpunkte des Fussgewölbes am tiefsten stehen und am meisten der Belastung ausgesetzt sind; bei übermässiger Belastung knicken die Knochen an ihrer dünnsten Stelle, d. h. in ihrem mittleren Drittel ein. Bei den Soldaten wirkt zweifellos das schwere Gepäck begünstigend auf die Entstehung dieser Fracturen und erklärt, weshalb sie in der Civilpraxis so viel seltener beobachtet werden; Raritäten sind sie aber auch in dieser keineswegs (siehe Fig. 231).

Die Prognose der Metatarsalfracturen richtet sich nach der Schwere des Bruchs und nach der Zahl der fracturirten Knochen. Sie ist quoad functionem naturgemäss bei den schweren Zertrümmerungsbrüchen schlechter, als bei den zuletzt beschriebenen indirecten. Bei den Brüchen der ersten Kategorie werden wohl stets schwere Functionsstörungen zurückbleiben; aber man darf auch die indirecten Fracturen nicht als leichte Verletzungen auffassen, wenn auch von 59 Kranken Schulte's 51 wieder in wenigen Wochen diensttauglich wurden, so blieben doch bei einigen monatelang Störungen in der Gebrauchsfähigkeit des Fusses zurück, und einer musste als Invalide entlassen werden.

In leichteren Fällen beträgt die Heilungsdauer 4—6 Wochen.

Bezüglich der Therapie halten wir es für richtig, bei starker Verschiebung der Fragmente manuell eine Reposition zu versuchen, im Uebrigen aber den Fuss 2—3 Wochen in einem festen Verband zu fixiren, und erst dann mit Massage zu beginnen. Wie bei allen Fracturen des Tarsus und Fussgelenks ist vor einer vorzeitigen Belastung zu warnen. Gehversuche sollten nicht vor der 5. oder 6. Woche gemacht werden.

Einfache Fracturen der Phalangen der Zehen werden wie die an den Fingern behandelt.

#### Literatur.

**Schulte**, Die sog. Fussgeschwülste. *Langenbeck's Arch.* Bd. 55. — **Stecken**, Fussiden und Röntgenstrahlen. *Deutsche milit.-Ärztl. Zeitschr.* 1897, Nr. 11. — **Kirchner**, Ueber das Wesen der sog. Fussgeschwülste. *Wiesbaden* 1898. — **Qatin**, Fracture transversale des 2., 3. u. 4. Metatarsiens par cause indirecte. *Arch. de méd. milit.* 1895, Nr. 7, ref. *Virchow's Handb.* 1888, II. Th., S. 417. — **Ledderhose**, Die operativen Indicationen bei schweren Verletzungen der Zehen und des Mittelfusses. *Monatschr. f. Unfallheilk.* 1899, Nr. 1. — **Muskat**, Die Brüche der Mittelfussknochen in ihrer Bedeutung für die Lehre von der Statik des Fusses. *Samml. klin. Vortr.* 1900, Nr. 258.

#### Capitel 2.

#### Luxationen des Metatarsus und der Phalangen.

##### a) Luxationen im Tarso-Metatarsalgelenk.

Die Luxation im Lisfranc'schen Gelenke ist eine sehr seltene Verletzung. Wir unterscheiden totale Luxationen, bei denen der gesammte Metatarsus luxirt ist, und partielle Luxationen, bei denen nur einzelne Metatarsalknochen verrenkt sind.

Panse gelang es im Jahre 1897 bereits 22 totale und 23 partielle Luxationen aus der Literatur zu sammeln. Unter den totalen Luxationen sind die dorsalen am häufigsten vertreten (14), am seltensten (1 Fall) die plantaren.

### 1. Totale Luxationen des Metatarsus.

Die dorsalen Luxationen sind beobachtet z. B. durch Fall auf den Vorderfuss von bedeutender Höhe, durch Auffallen auf den plantarflectirten Metatarsus oder durch die Einwirkung schwerer Lasten auf die Tarsalknochen, wodurch diese nach unten getrieben und nicht selten fracturirt werden.

Die Symptome der dorsalen totalen Luxation sind sehr charakteristisch. Der ganze Fuss erscheint verkürzt, er steht in leichter Spitzfussstellung, während die Zehen durch die gespannten Strecksehnen in Dorsalflexion gehalten werden. Die Wölbung des Fussrückens ist vermehrt; quer über denselben verläuft eine geschwulstartige Vorwölbung, welche durch die Basis der Metatarsalknochen gebildet wird.

Die plantare Luxation wurde nur 1mal von Smyly beobachtet (Lossen). Ueber den Mechanismus derselben ist nichts bekannt, aber es ist wahrscheinlich, dass sie ihre Entstehung entgegengesetzt wirkenden Kräften verdankt, wie die dorsale.

In dem betreffenden Falle Smyly's fühlte man auf dem Fussrücken ebenfalls einen queren Wulst, der aber hier von den Tarsalknochen gebildet war; vor ihm lag eine tiefe Rinne. Der ganze Metatarsus drängte sich in die *Planta pedis* vor.

Die Einrichtung der dorsalen und plantaren Luxation geschieht durch Zug am Vorderfuss und directen Druck auf die luxirten Knochen.

Der Mechanismus der seitlichen Luxationen ist viel umstritten. Das Lisfranc'sche Gelenk verläuft in einer schrägen, gegen die Zehen hin convexen Linie, deren mediales Ende weiter nach vorn liegt, als das laterale. Diese nach vorn convexe Linie wird unterbrochen durch den von den drei Keilbeinen gebildeten Falz, welcher die nach hinten vorspringende Basis ossis metat. II umgibt. Aus diesem Falz muss der Metat. II herausgelöst sein, ehe eine seitliche Luxation zu Stande kommen kann.

Malgaigne, Hoffa, Lossen u. A. nehmen an, dass die seitliche Luxation des Metatarsus nur nach Fractur des Metatarsus II entstehen könne, oder dass sie in Fällen, wo eine Fractur vermisst wurde, erst secundär aus einer dorsalen hervorgegangen sei. Für die Mehrzahl der Fälle dürfte diese Ansicht zutreffend sein; dass aus dorsalen Verrenkungen seitliche entstehen können, das kann kaum bezweifelt werden, und eine primäre Luxation nach innen, die übrigens bisher nur einmal beobachtet ist (Kirk), ist ohne Fractur des Metatarsus II kaum denkbar; denn der innere Falzwinkel, der vom lateralen Rand des Cuneiforme I und vom vordern Rand des Cuneiforme II gebildet wird, beträgt 90°, die Höhe des Cuneiforme I c, so dass es kaum verständlich ist, wie der Metatarsus II unversehrt über die ganze Höhe des Cuneiforme I nach innen verschoben werden sollte.

Anders liegen die Verhältnisse bei der Luxation nach aussen.

Hier bildet der schräg nach aussen vorn verlaufende innere Rand des Cuneiforme III mit dem vorderen Rand des Cuneiforme II einen Winkel von  $120^{\circ}$ ; zudem ist die laterale Wand des Falzes (d. h. die mediale des Cuneiforme III) nur knapp  $\frac{1}{2}$  cm hoch (Panse), so dass der Metatarsus II wohl ohne erhebliche Fractur über diese Wand nach aussen gleiten kann, ob ganz ohne Fractur, das ist fraglich. Panse ist geneigt, auch diese Möglichkeit zuzugeben. Jedenfalls ist es sicher, dass in den bisher beobachteten Fällen von lateraler Luxation nur zur

Fig. 232.



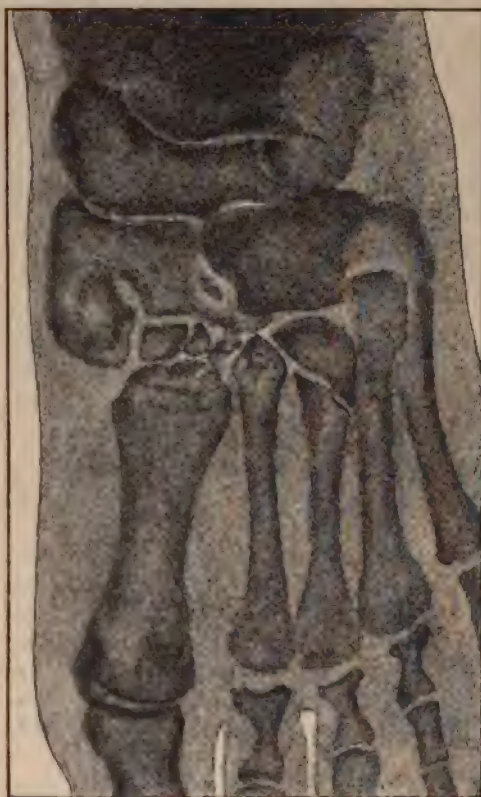

Totale Luxation im Lisfranc'schen Gelenk nach aussen. (Nach Panse.)

der Verrenkung nach aussen (s. Fig. 232) steht die Fussspitze meist etwas abducirt; am Innenrand springt das Cuneiforme I, am Aussenrande die Basis metatarsus V stark vor. Bei der Luxation nach innen bildet der Metatarsus I am Innenrande des Fusses einen deutlichen Vorsprung; dementsprechend besteht an der Aussenseite eine Vertiefung, hinter welcher das Os cuboid. prominirt.

Die Reposition der seitlichen Luxationen wird am besten so vorgenommen, dass man den Tarsus fixirt, dann durch Zug und entsprechende Ab- oder Adductionsbewegung am Vorderfuss die pathologische Stellung vermehrt. Druck auf den lateralen Rand und Adduction

der Hälfte erheblichere Fracturen des Metatarsus II bemerkt worden sind; Abriss eines Fragmentes vom Cuneiforme I und Fractur des 1. Metatarsus wurden ebenfalls beobachtet; das sind Complicationen, die begreiflicherweise das Entstehen lateraler Luxationen erleichtern.

Die Luxation nach aussen kam in der Regel dadurch zu Stande, dass die Gewalt auf den medialen Rand des Vorderfusses im Sinne der Abduction einwirkte, während der Fersentheil des Fusses fixirt war; seltener entsteht sie, wenn bei fixirtem Vorderfuss die Gewalt adducirend auf den Fersentheil wirkt.

Umgekehrt entsteht die Luxation nach innen, wenn der Vorderfuss bei fixirter Ferse gewaltsam adducirt, oder wenn der Fersentheil bei fixirtem Vorderfuss nach aussen getrieben wird.

Die seitlichen Luxationen im Lisfranc'schen Gelenke sind leicht zu erkennen. Bei



vollenden das Manöver bei der inneren Luxation, das entsprechend modificirt auch bei der äusseren seine Anwendung findet.

Werden die Luxationen im Lisfranc'schen Gelenke richtig erkannt und bei Zeiten eingerichtet, dann geben sie eine durchaus gute Prognose.

Es ist zweckmässig, den verletzten Fuss 2—3 Wochen zu fixiren.

## 2. Luxationen einzelner Metatarsalknochen.

Die Verrenkung einzelner oder mehrerer Metatarsi erfolgt ebenfalls gewöhnlich nach oben, selten nach unten. Der 1. und 5. Metatarsus kann auch nach aussen, resp. nach innen luxirt werden.

Die Reposition geschieht durch Zug an dem verrenkten Knochen und directem Druck auf die vorspringenden Theile.

Stösst die Reposition auf Schwierigkeiten, dann muss man unter streng aseptischen Cautelen die Gelenkspalte freilegen, und dann den Knochen hineinhebeln oder, wenn dies nicht gelingt, ein Stück vom proximalen Ende reseciren. Ebenso verfährt man bei veralteten Luxationen. Uebrigens scheint auch ohne Reposition wieder eine leidliche Gebrauchsfähigkeit des Fusses einzutreten.

### b) Luxationen der Phalangen.

Die Luxation der Zehen in den Metatarsophalangealgelenken ist ebenfalls eine seltene Verletzung; am häufigsten und wichtigsten ist die am Hallux.

Unter den verschiedenen Arten ist die dorsale Luxation des Hallux die häufigste; sie kommt durch extreme Dorsalflexion zu Stande;

Fig. 233.



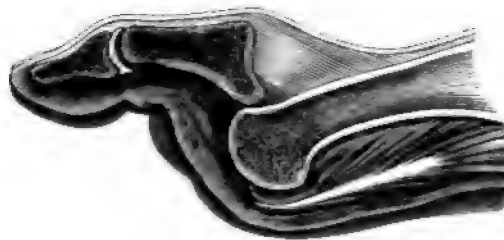

Dorsale Luxation des Hallux. (Nach Anger.)

dabei drängt das Köpfchen des Metatarsus nach unten, es zersprengt die Kapsel, tritt aus dem Gelenk aus, während die Phalanx auf seinen Rücken tritt. Die Gewalteinwirkung muss sehr stark sein. Meist kam die Luxation durch einen Sprung auf die Füsse zu Stande.

Die Symptome sind äusserst prägnant (Fig. 233). Die 1. Phalanx steht in Dorsalflexion auf dem Metatarsusköpfchen, die 2. Phalanx ist plantarflectirt.

Die Luxation ist bald vollkommen, bald unvollkommen; häufig

ist sie durch eine Perforation der Sohlenhaut, an der das Capitulum metatarsi durchgetreten ist, complicirt.

Die Repositionshindernisse sind die gleichen wie beim Daumen (Bartholmai). Man reponirt, indem man die Zehe noch stärker dorsal-flectirt und dann die Phalanx nach vorn schiebt, um mit ihrer Basis die interponirten Theile zurückzuschieben. Bei irreponibler oder veralteter Luxation wird man die blutige Reposition vornehmen, und wenn diese nicht gelingt, die Resection ausführen; jedoch lernen die Patienten auch bei nicht eingerichteter Luxation mit einem geeigneten Schuh ganz gut gehen.

Die Luxationen des Hallux nach aussen und oben, welche einzeln beschrieben wurden, scheinen nur Abarten der oberen Luxation gewesen zu sein. Dagegen kommt eine Luxation nach innen vor (Malgaigne, Notta), welche durch Abduction der Zehe entsteht. In den wenigen Fällen, die beschrieben sind, gelang die Reposition leicht, durch Zug an der Zehe und directen Druck.

Die Luxationen der 4 äusseren Zehen geschehen meist nach oben, und gleichen vollkommen den entsprechenden des Hallux. Bald war nur eine, bald waren mehrere Zehen luxirt, in einem Falle alle 5 (Pail-loux). Von Josse wurde ein Fall mitgetheilt, in dem durch Sturz mit dem Pferde eine Luxation aller Zehen nach aussen eingetreten war, und der Kopf des Metatarsus I aus einer Wunde an der Innenseite des Fusses hervorragte. Erst nach Resection des Capitulum metatarsi gelang die Reposition.

Die sehr seltenen interphalangealen Luxationen sind den gleichen Verletzungen der Finger analog; sie sind an der grossen Zehe etwas häufiger als an den übrigen, und dorsalwärts häufiger als nach anderen Richtungen; die dorsale Luxation des Nagelgliedes der grossen Zehe kommt durch Hyperextension zu Stande; so acquirirte z. B. der Kranke Hüter's eine derartige Verletzung, indem er beim Holzhacken nicht das Holz traf, sondern den Block, gegen den sein Fuss gestemmt war, so dass die Endphalanx nach hintenum gewälzt wurde. Eine complicirte Luxation der ersten Nagelphalanx nach innen wurde von Pinel (Malgaigne) mitgetheilt. Im Ganzen ist kaum ein Dutzend Luxationen der Nagelphalanx der grossen Zehe bekannt, und noch weniger interphalangeale Luxationen der übrigen Zehen (Broca, Riedinger, Styx). Riedinger nimmt auf Grund von Leichenexperimenten an, dass die interphalangeale Dorsalluxation bei den 4 äusseren Zehen nur nach vorausgegangener mehr oder weniger seitlichen Verrenkung und nicht allein durch Hyperextension entstehen könne.

Die Reposition der interphalangealen Luxationen geschieht durch Zug an dem verrenkten Glied, das man eventuell mit einer Schlinge fasst, und durch directen Druck.

#### Literatur.

*Luxation im Lisfranc: Lossen, Deutsche Chir. — Härtig, Berl. klin. Wochenschr.* 1865 S. 393. — *Rhenter, Thèse de Lyon* 1880. — *Monnier, Étude sur une variété de luxation du métatarsien, luxation en dehors des métatarsiens. Thèse de Paris* 1882—83 (5 Fälle von Luxation nach aussen). — *Chavasse, Rev. de Chir.* 1884, p. 542. — *Cookery, A short account of a peculiar dislocation of some bones of the foot, with fracture (Luxation d. II. u. III. Metat., Fractur des Cuneiforms, Talus und Naviculars). Phil. med. times* 1887, Nr. 1 (ref. Virchow-Hirsch. 1887). — *Boury, Des luxations totales du métatarsien sur le tarse. Thèse de Lille* 1895—96. — *Lehmann, Zur Casuistik der Ver-*

renkungen der Mittelfussknochen im Lisfranc. *Monatsschr. f. Unfallheilk.* 1897, Nr. 7. — Radmann, Verrenkung im linken Lisfranc. *Monatsschr. f. Unfallheilk.* 1897, Nr. 7. — Pansse, Laterale Luxation im Lisfranc. *Münchener med. Wochenschr.* 1897, Nr. 21—22.

Luxation der Zehen: Bartholomae, Die Luxation des ersten Gliedes der grossen Zehe. *In.-Diss. Marburg* 1857. — Stüber, Notizen aus der Prazis etc. *Arch. f. Chir.* 1868, Bd. IX, S. 951. — Poullet, Art. orteil du dict. encyclop. p. 653. — Amat, Luxation métatarso-phalangienne du gros orteil compliquée de plaie avec issue de la tête du métatarsien. *Gaz. méd. de Paris* 96, Nr. 7. — Mäden, Contribution à l'étude des Luxations métatarso-phalangiennes du gros orteil. *Thèse du Montpellier* 1896. — Notha, *Rev. méd. chir.* T. VIII, p. 373 (cit. n. Lossen). — Blane, Luxation inter-phalangienne du gros orteil. *Gaz. des hôp.* 1882, p. 684. — Pissvette, Luxation traumatique du gros orteil. *Gaz. des hôp.* 1884. — Parabeouf, Luxation simple métatarso-phalangienne du gros orteil gauche. *Bullet. de la soc. de chir.* 1886, 2 Juin. — Stym, Zwei Fälle von Verrenkungen der Zehen (Zehen-Mittelfussgelenke). *Militärärztl. Zeitschr.* 1888, Nr. 9—10. — Baermann, Ein Beitrag zur Lehre von der Luxatio dorsalis hallucis. *In.-Diss. Würzburg* 1891. — Lloyd, On irreducible dislocation of the great toe. *Soc. etc.*, p. 469. *Lancet* 1892. — Biedinger, Zur Kenntnis der Verrenkungen in den Interphalangealgelenken. *Deutsche Zeitschr. f. Chir.* Bd. 36, S. 638. — Feld, Ein Fall von vollkommen complicirter Luxation einer grossen Zehe im Metatarsophalangealgelenk nach innen. *Wiener klin. Wochenschr.* 1894, Nr. 41. — Amat, Sur une luxation métatarso-phalangienne in bas du gros orteil (rapport par Delorme). *Bull. de chir.* 1895. *Séance* 18. février, p. 122. — Cooper, *Treat. on dislocations*, p. 873. — Berdeleben, *Lehrb. d. Chir.* — Püllma, *Bullet. de la soc. anat.* 1881, p. 73. — Jesse, *Nouveau journ. de méd.* 1820. T. VII, p. 253 (Luxation aller fünf Zehen auf den Metatarsus). — Broca, *Rev. méd. de chir.* 1853. T. XIV, p. 153. — Pinel, *Bullet. de l'acad. de méd.* 1840—41. T. VI, p. 346.

### Capitel 3.

#### Complicirte Verletzungen im Bereiche des Mittelfusses und der Zehen.

Für die Behandlung der complicirten Verletzungen des Metatarsus und der Zehen gelten im Ganzen dieselben Regeln, wie bei den gleichen Verletzungen des Tarsus.

Man kann mit unseren heutigen Methoden der Wundbehandlung in der Erhaltung verletzter Theile ziemlich weit gehen, aber gerade am Fuss kann man in dem Wunsche, möglichst viel zu conserviren, leicht des Guten zu viel thun. Man muss bedenken, dass das Fehlen einer Zehe so gut wie keinen Schaden stiftet, dass man dem Kranken mit primärer Amputation oder Exarticulation einer Zehe mehr nützt, als mit einem durch ein langes Krankenlager conservirten schlechten Stumpf. Das Gleiche gilt von den schweren complicirten Verletzungen des Metatarsus. Die quere Amputation des Fusses im Bereiche der Metatarsalknochen gibt ausgezeichnete functionelle Resultate, so dass die primäre Absetzung entschieden der conservativen Behandlung häufig vorzuziehen ist.

Um ein gutes functionelles Resultat zu erreichen, muss man in gesunden Weichtheilen operiren; man muss dafür Sorge tragen, dass der Knochenstumpf mit einem normalen Weichtheilspolster bedeckt und jede Narbenbildung in der Fusssohle peinlichst vermieden wird. Man amputirt quer, rechtwinklig zur Längsachse des Fusses, und verwendet entweder zwei Lappen, einen kleineren dorsalen, und grösseren plantaren, oder einen einzigen grossen plantaren Lappen.



### C. Erkrankungen des Fussgelenks und Fusses.

#### I. Erkrankungen der äusseren Bedeckungen des Fusses.

##### Capitel 1.

##### Acute und chronische Entzündungen der äusseren Bedeckungen.

Die acuten Entzündungen der Weichtheile haben am Fuss eine sehr viel geringere Bedeutung und sind viel seltener als an der Hand. Selten kommen Furunkel und Carbunkel vor, und dann fast nur am Dorsum des Fusses und der Zehen. Zwischen den Zehen treten, namentlich bei Schweissfüssen und durch Tragen enger Schuhe, durch Intertrigo kleine Geschwüre auf, die recht schmerzhaft sein können. Zu beachten ist aber, dass diese Stellen auch der Lieblingssitz für andere Ulcerationen sind, wie z. B. für syphilitische Papeln, Ulcus molle und auch Carcinome. Häufig sind kleine subepidermoidale Eiterungen, welche sich meist an Druckstellen und Blasenbildungen oder an kleine oberflächliche Verletzungen anschliessen. Sitzen sie unter derben Schwielen der Fusssohle oder unter Hühneraugen, so können sie heftige Schmerzen machen. Die locale Schwellung kann dabei ganz gering sein, während ein erhebliches Oedem des Fussrückens entsteht. Durch Weiterverbreitung der Eiterung unter harten Schwielen können auch subcutane Eiterungen entstehen. Gewöhnlich ist aber der Verlauf ein umgekehrter. Infolge von traumatischen Reizungen und kleinen Verletzungen entsteht eine subcutane Eiterung, welche die Cutis durchbricht. An der Fusssohle breitet sich dann der Eiter zuweilen subepidermoidal aus. Es entstehen so zwei Abscesshöhlen, welche durch eine kleine Perforationsstelle in der Cutis mit einander communiciren. Man hat die Form dieser Doppelabscesse mit einem Hemdenknopf verglichen. Am Fussrücken entstehen die subcutanen Eiterungen oft durch Lymphangitiden. Subcutane Eiterungen sind namentlich an der Fusssohle frühzeitig zu spalten, da sie infolge des grossen Widerstandes der dicken Sohlenhaut sich gern in die Tiefe unter die Aponeurose fortpflanzen.

Tiefliegende Phlegmonen unter der Aponeurose an der Planta pedis sind ferner oft die Folgen von Verletzungen, kleinen Stichwunden durch Splitter, Nadeln etc., seltener sind sie direct fortgeleitet von den Zehen durch die Sehnenscheiden oder durch die Lymphgefässe. Infolge der straffen Bedeckung durch die Plantaraponeurose und die derbe Sohlenhaut machen sie wegen der starken Spannung heftige Schmerzen. Die Schwellung der Fusssohle und die Fluctuation erreicht nur langsam einen stärkeren Grad, während sich am Dorsum pedis sehr bald Schwellung und Röthung einstellen. Dies ist zu beachten, da man sonst leicht den Eiter an der verkehrten Stelle suchen könnte. Breitet sich die phlegmonöse Entzündung nach rückwärts aus bis auf die Sehnenscheiden in der Umgebung des Fussgelenkes, so pflegt sie, diesen folgend, schnell nach dem Unterschenkel hin fortzuschreiten.

Die Behandlung aller dieser Phlegmonen besteht in frühzeitigen

Incisionen. Die Einschnitte werden parallel den Nerven und Sehnen gemacht. So viel als möglich wählt man die Incisionsstellen so aus, dass die Narbe später dem Drucke nicht ausgesetzt ist, also am inneren oder äusseren Rande des Fusses oder in der Höhlung der Fusssohle.

Unter den chronischen Entzündungen der Weichtheile wollen wir einige Erkrankungen anführen, von denen es zweifelhaft sein kann, ob man sie als Entzündungen, Hypertrophien, trophische Störungen oder Geschwülste bezeichnen soll. Es sind dies vor allem die Keratosen, die in der kleinen Chirurgie des Fusses eine grosse Rolle spielen, allerdings mehr wegen ihrer Häufigkeit als wegen des chirurgischen Interesses.

Flächenhaft umschriebene Keratosen werden als Schwielen, Callositas, Tyloma, Tylosis bezeichnet. Nach Unna handelt es sich wesentlich um eine Verdickung und Verdichtung der Hornschicht, die Schicht der stachelförmigen Zellen ist abgeflacht, der Papillarkörper anfangs nicht hypertrophisch. Nur bei gereizten, chronisch entzündeten Schwielen soll eine Hypertrophie der Stachelschicht und eine Verlängerung der Papillen bestehen.

Der Clavus, Leichdorn, Hühnerauge, ist eine höher entwickelte Schwielenbildung, welche in den Randpartien die Verdickung der Stachel- und Körnerschicht und die Vergrösserung der Papillen aufweist wie eine gereizte Schwiele. Dagegen nimmt in der Mitte, dem Kern des Hühnerauges, die Hornschicht auf Kosten der tieferen Epithelschichten zu, so dass dieselbe sofort an die abgeplatteten Stachelzellen angrenzen kann. Der verhornte Kern hat eine konische, nach unten spitz zulaufende Gestalt. Unter ihm wird der Papillarkörper durch Druck atrophisch, so dass eine Delle in der Cutis entsteht. Der Druck des Hornzapfens auf die Papillarnerven verursacht die bekannten quälenden Schmerzen.

Unter den Schwielen können sich von Rhagaden oder kleinen Verletzungen aus recht schmerzhaft Eiterungen entwickeln. Unter den Hühneraugen findet man nach längerem Bestehen häufig einen kleinen Schleimbeutel. Entzündet sich dieser und vereitert er, so werden die Schmerzen sehr heftig. Bricht die Eiterung durch, so entsteht eine kleine Schleimbeutel fistel und der Schmerz lässt nach, aber jedesmal wenn die Oeffnung sich schliesst, treten sehr schmerzhaft Retentionen und Entzündungen auf. Auch eine Communication des Schleimbeutels mit den darunter liegenden Sehnenscheiden und kleinen Gelenken kommt zuweilen vor. Die Entzündung kann sich dann auf diese ausdehnen.

Die Ursache der Bildung von Schwielen und Hühneraugen ist unzweifelhaft in der Regel fehlerhafter Schuhdruck. Jedoch beobachtet man auch bisweilen die spontane Entwicklung der Tylosis, und etwas seltener diejenige der Clavi, ohne dass lang dauernde traumatische Reizungen vorhergegangen sind. Hier müsste man nach anderen Ursachen, die bis jetzt noch recht dunkel sind, suchen. Von Interesse ist, dass Pitres und Vaillard bei allen Fällen von Schwielen- und Hühneraugenbildung, entzündlich-fibröse Degenerationen der entsprechenden Nerven des Fusses gefunden haben. Wahrscheinlich sind diese aber nicht die Ursache, sondern die Folge der durch die Haut-



veränderung bedingten Reizung, oder sie sind durch dieselben Ursachen wie die Hautveränderungen hervorgerufen.

Die Behandlung besteht vor allem in der Verordnung passenden Schuhwerks. Geringere Schwielen und Hühneraugen pflegen dann von selbst ganz zu verschwinden. Demnächst sind eine ganze Reihe von palliativ wirkenden Mitteln im Gebrauch. Man schneidet die hyperplastischen Hornschichten schichtweise weg. Beim Clavus muss man vor allem den centralen Kern sorgfältig aus seinem Bette herauslösen. Blutende Verletzungen der Cutis sind zu vermeiden, jedenfalls aber aseptisch zu verbinden. Manche Operateure erweichen den Clavus durch ein Bad vor dem Beschneiden, andere behaupten, man könne gerade den harten Clavus besser beschneiden, weil man ihn leichter vom gesunden Gewebe abgrenzen könne. Zur Erweichung des Clavus sind ausserordentlich viele Medicamente und Pflaster im Gebrauch. Am wirksamsten scheint die Salicylsäure zu sein, die in Form von Pflaster (Empl. sapon. salicyl. 10—20 Procent und mehr, oder mit Salicyl versetztes Guttaperchapflaster), von Lösungen in Collodium (ca. 10 Procent) oder auch in Substanz verwendet wird. Nach Anwendung dieser Mittel löst sich der Clavus oft von selbst aus. Stärkere Aetzmittel sind im Allgemeinen zu verwerfen. Zur Schonung kann man nach der Entfernung des Hühnerauges auch die bekannten Ringe tragen lassen, welche den Druck auf den Clavus verhindern sollen. Dieselben lindern auch den Schmerz bei kleinen Hühneraugen und befördern die Abstossung.

Die kleinen Schleimbeutel muss man, wenn man sie angeschnitten hat oder wenn sie vereitert sind, breit eröffnen. Gelegentlich kann man sie excidiren, sonst bringt man sie nach Abtragung der deckenden Schicht durch Aetzung zur Heilung.

Hauttuberculose und Lupus kommt am Fusse keineswegs selten vor. Erstere, die wohl gewöhnlich mehr eine subcutane als eine cutane Tuberculose ist, unterscheidet sich in nichts von der an anderen Körperstellen vorkommenden. Lupus tritt gewöhnlich an den Zehen und dem Dorsum auf. Sehr oft ist er, ähnlich wie an der Hand, warzig oder papillär (L. papillosus s. verrucosus) und sitzt ganz oberflächlich, so dass er leicht mit dem scharfen Löffel und Thermokauter geheilt werden kann, jedoch greifen auch diese papillären Formen gelegentlich in die Tiefe. Ebenso wie an Hand und Arm findet man oft am Fuss die mächtigen knolligen oder papillären Lupuswucherungen mit reichlicher epithelialer Neubildung, die man als epitheliomartige Form des Lupus beschrieben hat. Geht der Lupus von der Oberfläche zur Tiefe über, so können allmählig Fascien und Sehnen, Periost, Knochen und Gelenke erkranken, und es können schliesslich ganze Phalangen und Zehen abgestossen werden. Durch die Vernarbung der Ulcerationen kann es zu Verwachsungen der Zehen und Narbencontracturen kommen. Sind grössere Bezirke ergriffen und breitet sich die Narbenschrumpfung ringförmig um den Fuss oder Unterschenkel aus, so treten Stauungen im Blut- und Lymphabflusse auf, der Fuss wird elephantiasisch verdickt. Hierdurch und durch die wuchernden Lupusknoten kann er eine ganz unförmliche abenteuerliche Gestalt annehmen. In diesen schweren Fällen kann wohl durch eine locale Therapie, Auskratzungen,



Aetzungen, Exstirpationen, Bindeneinwickelungen eine Besserung, aber keine Heilung erreicht werden. Bisweilen ist daher eine Amputation das rathsamste.

Syphilitische Erkrankungen der Weichtheile sind wohl fast niemals Primäraffecte. Nur das Ulcus molle haben wir gelegentlich an den Zehen oder zwischen denselben entstehen sehen, indem der Patient mit seinen Fingern den Infektionsstoff von einem Ulcus am Penis auf die Zehen übertrug. Dagegen kommen, wie schon erwähnt, an dem Nagelgliede und interdigital papulöse Geschwüre nicht selten vor. Die Planta pedis ist ein Lieblingssitz papulöser schuppender Syphilide (*Psoriasis plantaris syphilitica*). Bei starker Verhornung und Rhagadenbildung könnte sie mit Tylosis verwechselt werden. Sie sind bisweilen ausserordentlich schmerzhaft. Auch gummöse Syphilide, serpiginöse Geschwüre und tief liegende Gummata kommen am Fuss vor. Letztere können, wenn sie zerfallen, vor der Ulceration wohl mit Phlegmonen verwechselt werden.

Seltener sind in Deutschland die leprösen Erkrankungen des Fusses. Wir verweisen auf die Bearbeitung der Lepra von A. v. Bergmann (Deutsche Chirurgie Lief. Nr. 10 b).

Der Madurafuss (*Mycetoma*, Fungus-foot of India) ist eine Erkrankung der Füße, welche in Indien endemisch ist, in unseren Gegenden aber wohl nur importirt vorkommt. Sie besteht in einer chronischen eitrigen Entzündung des Fusses, welche in den Weichtheilen beginnt und nach und nach den ganzen Fuss mit Fisteln und Eitergängen unter Zerstörung von Sehnen, Knochen und Gelenken durchsetzt.

In dem Eiter findet man zahlreiche kleine schwärzliche und gelbe oder weisse Körner, ähnlich, aber grösser wie die Aktinomyceskörner. Diese Körner bestehen aus Pilzrasen. Man hat sie für Aktinomyceskörner gehalten, jedoch ist dies nach neueren Untersuchungen nicht richtig, vielmehr handelt es sich um eine Streptothrixform (Bassini, Paltauf, Unna, Boyce und Surveyor).

In den Anfangsstadien scheint eine conservative Behandlung, Spaltung, Auskratzung, Exstirpation indicirt zu sein, in den späteren Stadien dagegen, wenn der Fuss elephantiasisch verdickt und in eine oder viele buchtige Höhlen verwandelt ist, die Amputation.

Als spontane Dactylolyse, Ainhum, hat man spontane Abschnürungen der Finger und Zehen beschrieben, die am häufigsten bei den afrikanischen Negeren an der 5. Zehe, seltener an der 4. und niemals an den anderen Zehen vorkommt. Bei Europäern hat man derartige spontane Abschnürungen an den Zehen bis jetzt nur 1mal beobachtet (Wiedemann).

#### Literatur.

- Keratosen*: Unna, Kaposi etc. — Pitrès et Vaillard, Arch. de physiol. 1885, 3. Ser., Bd. 6.  
*Lupus*: W. Busch, Arch. f. klin. Chir. Bd. 15. — Mangelsdorff, Ueber elephantiasisartige Formen des Lupus der Extremitäten. In: Diss. Greifswald 1885. — Hahn, Arch. f. Dermat. XXII, 1890.  
*Madurafuss*: Carlier, On mycetoma of the fungus disease of India. London 1874. — Kautbach, Lancet 23. I, 1892 und Journ. of pathol. and bacteriol. Edinb. 1892. — Paltauf, Internat. klin. Rundschau 1894, Nr. 26 (ref. Centralbl. f. Chir. 1895). — Köbner, Monatsh. f. pract. Dermat. Hamburg X.  
*Dactylolyse*: Da Silva Lima, Arch. de méd. navale 1867. — Ders., Americ. Arch. of Dermat. 1880, p. 367. — Wucherer, Virchow's Arch. Bd. 56. — Wiedemann, Münchner med. Wochenschr. 1891, Nr. 45 u. 46. — v. Winkler, Digby, Messen, Todd, Lancet 1891.

## Capitel 2.

## Erkrankungen der Nägel.

Unter den Erkrankungen der Nägel haben nur wenige eine chirurgische Bedeutung. Von den nutritiven Störungen können gelegentlich die hochgradigen Formen der Onychogryphosis, bei welchen die monströsesten Bildungen, ähnlich den Hörnern und Krallen der Thiere, entstehen, die Indication zu einer Entfernung des Nagels bieten. Wir finden diese Deformationen des Nagels am häufigsten an der grossen oder auch kleinen Zehe älterer Leute, jedoch kommen sie auch an den anderen Zehen vor. Nägeli beschrieb z. B. ganz riesige Hornbildungen an allen 10 Zehen. Der Druck der Schuhe spielt bei ihrer Entstehung gewiss die Hauptrolle, jedoch schreitet die Missbildung des Nagels, wenn sie einmal begonnen hat, auch noch fort, wenn die traumatischen Reizungen aufhören. Die Extraction des Nagels, wenn er Schmerzen verursacht, macht in der Regel gar keine Schwierigkeiten. Im Uebrigen gehören die nutritiven Erkrankungen der Nägel, sei es, dass sie auf nervösen Erkrankungen und allgemeinen Hautkrankheiten, sei es, dass sie auf localen Ursachen, eventuell parasitären, beruhen, nicht in das Gebiet der Chirurgie.

Die acuten Onychien und Paronychien der Zehennägel sind so viel seltener als diejenigen der Fingernägel, und denselben so ähnlich, dass wir auf die Bearbeitung der Krankheiten der oberen Extremität verweisen. Ganz ähnlich steht es mit den chronischen Onychien. Wir finden ebenso wie an den Fingern auch an den Zehen die eigenthümlichen chronischen Ulcerationen des Nagelbettes, welche man als *Onychia maligna* zusammengefasst hat. Wahrscheinlich sind sie zum grössten Theile tuberculöser Natur, jedoch möge man bei hartnäckigen ulcerativen Processen gerade an den Zehennägeln beachten, dass auch fortwährende traumatische Reizungen durch Schuhdruck und die so häufige Vernachlässigung der Reinlichkeit die Heilung eines Geschwüres verhindern können. Von der sogenannten *Onychia maligna* sind die syphilitischen Papeln und Geschwüre, die besonders am Nagelrande beobachtet werden, wohl zu trennen.

Die Behandlung ist ebenso wie an den Fingern in jallen hartnäckigen Fällen mit der Extraction des Nagels einzuleiten, da der Nagel den Abfluss der Secrete und dadurch auch die Reinigung der Geschwüre hindert und wie ein Fremdkörper reizend wirkt. Man wird um so weniger mit der Nagelextraction zögern, als der Verlust eines Nagels viel weniger unangenehm empfunden wird als an den Fingern. Bei tuberculösen Onychien wird man zu gleicher Zeit die Geschwüre energisch mit dem scharfen Löffel auskratzen und mit dem Thermokauter verschorfen und sich nicht lange auf conservative Behandlung mit Desinficientien, von denen besonders das *Plumbum nitricum* empfohlen wurde, beschränken.

Unter den Erkrankungen des Nagels resp. Nagelfalzes ist eine hervorzuheben, welche zwar auch an den Fingern vorkommen kann, hier jedoch selten ist, während sie an den Nägeln der Zehen zu den

alltäglichsten Leiden gehört: der eingewachsene Nagel (*Unguis incarnatus*).

Die Erkrankung befällt mit Vorliebe den Aussenrand der grossen Zehe, etwas weniger häufig den Innenrand oder beide Seiten des Nagels, sehr viel seltener die übrigen Zehen. Gewöhnlich beginnt das Leiden mit einem Wundreiben an einer dem vorderen Ende des Nagelrandes entsprechenden Stelle, gegen welche der freie Rand des Nagels drückt. Die kleine Wunde wird entzündet und die Weichtheile, welche den Nagelrand umgeben, schwellen an und legen sich allmählig als ein Wulst über den Nagelrand hinüber. Je mehr dies der Fall ist, desto mehr drängt der Nagelrand gegen den entzündeten Nagelfalz, desto mehr nimmt die entzündliche Induration in der Haut zu und desto stärker wird die Granulationsbildung und Eiterung. Allmählig schreitet die Ulceration nach hinten fort, jedoch reicht sie nur selten bis zum hinteren Winkel des Nagelfalzes. Infolge der Ulceration und der fortdauernden Reizung derselben durch den Nagelrand und infolge der Entzündung, die sich gelegentlich über die ganze Zehe ausbreitet oder zu Lymphangitis führt, wird die Zehe zuweilen so schmerzhaft, dass die Patienten keinen Schuh tragen können oder dass sie sogar ohne Fussbekleidung nur hinkend gehen können.

Die Entstehungsursachen des Leidens sind sehr mannigfaltig. Prädisponirt für die Erkrankung sind die Zehen, wenn die Nägel in querer Richtung stark convex sind, oder wenn die Nägel flach sind und ihr Rand scharf geknickt ist und senkrecht in den Falz übergeht, vor allem aber wenn die Nägel im Falz sehr beweglich sind und ihr freier Rand weit nach hinten reicht. Ferner sind breite Zehen, deren Weichtheile sich seitlich und besonders vorne an der Kuppe stark emporwulsten, leichter der Ulceration ausgesetzt. Als unmittelbare Ursachen spielen zu enge und zu kurze Schuhe eine grosse Rolle, indem durch sie die Weichtheile gegen den Nagelrand gepresst werden. Häufig drängt die etwas nach unten dislocirte zweite Zehe die Weichtheile des Hallux nach oben und seitlich gegen den Nagel, so dass man empfohlen hat, die 2. Zehe auf den Hallux zu bandagiren, oder wenigstens beide Zehen von einander zu entfernen. Allein wir sehen das Leiden auch bei bettlägerigen Patienten auftreten.

Dies und der Umstand, dass das Leiden hauptsächlich bei jugendlichen Individuen vorkommt, deuten darauf hin, dass doch auch eine besondere Disposition der Gewebe bestehen muss. Dass unzweckmässiges Beschneiden des Nagels sehr wichtig ist, ist schon lange bekannt. Wird ein Nagel, dessen vorderer beweglicher Abschnitt weit nach hinten reicht, an den seitlichen Rändern zu stark oder zackig beschnitten oder gar abgerissen, so dass eine scharfe Kante stehen bleibt, so reiben sich an ihm leicht die Weichtheile wund. Längere Anstrengung des Fusses in engen Schuhen, ein Trauma, Erfrierung u. dergl. bilden dann die Gelegenheitsursache, und an Infektionsstoffen, welche die Entzündung und Eiterung hervorrufen und unterhalten, pflegt es nicht zu fehlen. Der Nagel spielt demnach bei der Erkrankung eine passive Rolle. Er wächst nicht in die Weichtheile hinein, sondern diese werden gegen ihn gedrängt, umgeben den freien Rand und reiben sich wund.

Die Prophylaxis ist nach der Aetiologie ohne weiteres gegeben:



vernünftiges Schuhwerk und zweckmässiges Beschneiden der Nägel. Die seitlichen Kanten des vorderen Nagelrandes sollen etwas über die Weichtheile nach vorne vorstehen.

Die Methoden der Behandlung des ausgebildeten Leidens sind unendlich zahlreich, so dass wir sie nur zum Theil anführen und nach ihrem Heilplan classificiren können. Man hat schon lange versucht, den Nagel aus dem entzündeten Falz emporzuheben und zwischen Nagelrand und Weichtheile einen Gegenstand einzuschieben, der die immer erneute Reizung und Verletzung der Weichtheile durch den Nagelrand verhindern soll: Metallplättchen aus Blei, Eisen etc., Stanniol, Charpie oder Verbandgaze u. s. w. Am besten verwendet man Jodoformgaze und schiebt diese so lange zwischen Nagel und Granulationen, bis die Ulceration geheilt und der Nagel über die erkrankte Stelle hinweggewachsen ist. Die Granulationen werden durch Aetzung zerstört. Günstig wirkt bisweilen auch die Abtragung eines Keiles vom Nagelrande, dessen Spitze hinter der erkrankten Stelle liegen soll. Die Ulceration soll dann heilen, ehe der Nagel wieder bis zu ihr wächst. Um die Abhebung des Nagels und die Beschneidung zu erleichtern, hat man den Nagel dünn geschabt oder gefeilt, durch Kali carbonic. oder Kali caust. erweicht, Collodium oder Traumaticin (10 Guttapercha : 80 Chlorof.) zwischen Nagel und Granulationen eingepinselt. Man kann zugleich die Weichtheile des Falzes nach abwärts drängen, indem man sie durch ein kleines Polster, das mit Heftpflaster befestigt wird, nach abwärts drückt. Bei leichteren Fällen, wenn das Leiden noch im Beginne der Entwicklung steht, kommt man oft mit diesen Maassnahmen aus, jedoch treten häufig Recidive auf, wenn nicht die prädisponirenden Momente beseitigt werden.

Für schlimmere Fälle ist das conservative Verfahren unzulänglich oder wenigstens zu lange dauernd und meist auch zu schmerzhaft. Man sollte sich daher mit ihm nicht zu lange abmühen, sondern das Leiden durch eine kleine Operation radical beseitigen. An Methoden für diese fehlt es wahrlich nicht, aber nur wenige sichern vor Recidiven. Man hat unter ihnen solche unterschieden, welche nur den Nagel, zweitens solche, welche nur die erkrankten Weichtheile mit oder ohne Nagel, und drittens solche, welche den Nagel und einen Theil des Nagelbettes entfernen. Zur Entfernung des Nagels wird eine spitze starke Scheere unter den Nagel bis hinter die Matrix geschoben, der Nagel gespalten und dann das auf der kranken Seite liegende Nagelstück mit einer starken Kornzange gefasst, aufgerollt und extrahirt. Bei doppelseitiger Erkrankung wird der ganze Nagel extrahirt. Die Ulcerationen heilen dann, und für einige Zeit ist das Leiden gehoben, in günstigen Fällen zuweilen dauernd. Allein wenn der Nagel wieder wächst, tritt oft ein Recidiv auf, besonders wenn bei einem brüchigen Nagel Theile desselben im hinteren Abschnitte des Nagelbettes stehen geblieben sind. Andere Operateure zogen daher die Entfernung der Weichtheilwülste vor (Emmert). Besser ist aber jedenfalls, vorher den Nagel zu extrahiren und dann die seitlichen Wülste mit den Ulcerationen wegzuschneiden. Man kann mit diesem Verfahren entschieden gute und dauernde Resultate erreichen, wenn man nur genügend von den seitlichen Weichtheilen wegschneidet, und gerade für doppelseitige Erkrankungen des Nagels bietet die Methode den Vortheil, dass sie den

**Nagel** nicht verschmälert, was bei den folgenden auch das **Nagelbett** und die **Matrix** entfernenden Operationen stets der Fall ist.

Das sicherste Verfahren gegen Recidive ist jedenfalls, nicht nur den **Nagel** und den seitlichen Hautwulst, sondern auch einen Theil des **Nagelbettes** und der **Matrix** zu entfernen. Für diese Methoden ist es sehr wichtig, sich zu vergegenwärtigen, dass der **Nagel** von den hinteren Theilen des **Nagelbettes**, der Gegend der **Lunula** ausgeht und dass die **Matrix** des **Nagels** sich proximalwärts eine Strecke weit unter der Haut ausdehnt. Man hat daher vor allem darauf zu achten, dass nicht Theile der **Matrix** am hinteren Rande derselben stehen bleiben.

Am einfachsten und in Deutschland wohl am meisten in Gebrauch ist folgendes Verfahren: Man führt einen flach bogenförmigen Schnitt seitlich vom **Nagel** um den die **Ulceration** tragenden Hautwulst herum (Fig. 234). Das proximale Ende des Schnittes liegt etwa 1 cm hinter dem **Nagelfalz**. Dann führt man von diesem Punkte aus einen longitudinalen Schnitt gerade nach vorn durch den **Nagel**, so dass man vorn wieder auf den bogenförmigen Schnitt trifft. Darauf werden die umschnittenen Theile, Haut, **Nagel** und **Nagelfalz** mit Pincette und Messer exstirpirt. Man achte darauf, dass man nicht hinten und seitlich etwas von der **Matrix** stehen lässt. Die Schnittfläche der Weichtheile wird derjenigen des **Nagels**, so gut es geht, angelegt. Hat man nicht zu viel Weichtheile wegen der **Ulceration** entfernen müssen und tritt keine Eiterung ein, so heilt die Wunde sehr schnell. Jedenfalls kann der Patient nach 8 Tagen wieder umhergehen. Man macht die kleine Operation am besten unter Blutleere und localer Anästhesie.

Fig. 234.



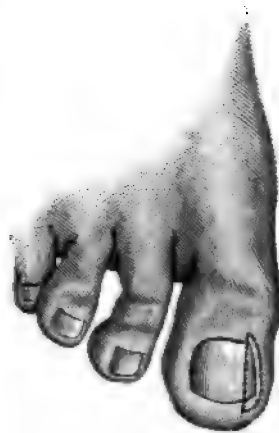

Operation des eingewachsenen Nagels.

Anger führt den Schnitt etwas anders. Er bildet, indem er ein Messer proximal vom hinteren Nagelrande durch die Weichtheile durchsticht und es hart neben dem **Nagel**, aber noch im Gesunden, nach vorn führt, einen seitlichen Lappen, in welchem die ernährende Arterie enthalten sein muss. Nach Zurückschlagen des Lappens werden alle erkrankten Weichtheile mit einem Stück des **Nagels** und dem zugehörigen Theile des **Nagelbettes** mit dem Messer in sägenden Zügen vom Knochen abrasirt. Dann der Lappen wieder angelegt und durch Bindentouren oder Heftpflaster befestigt. Die Heilung soll sehr schnell erfolgen und dauerhafte Resultate geben.

Quénu ging von der Thatsache aus, dass der **Nagel** nur von dem hintersten Theile des **Nagelbettes** gebildet wird, während von dem vorderen Theil wohl Hornschichten aber kein **Nagel** producirt werden. Er excidirt daher aus dem **Nagelbett** nach Extraction des **Nagels** nur ein kleines Rechteck, welches vorn mit dem vorderen Rande der **Lunula** aufhört und hinten die Wurzel des **Nagels** vollständig umfasst. Die Haut mit dem hinteren **Nagelfalz** präparirt er in Gestalt eines rechtwinkligen Lappens zurück und schiebt diesen nach der Excision nach vorn in den Defect des **Nagelbettes**. Dardignac empfahl diese Methode ebenfalls. Er präparirt einen etwas breiteren Hautlappen zurück, um bequemer und sicherer die ganze **Matrix** zu exstirpiren. Bei einseitig eingewachsenem **Nagel** braucht man nur ein Stück der **Matrix** auf der kranken Seite zu exstirpiren, bei doppelseitig eingewachsenem **Nagel** soll dagegen die **Matrix** in querer



Richtung ganz entfernt werden. Die Resultate sollen gut sein. Es bildet sich eine genügend dicke Hornschicht auf dem Nagelbett, so dass dem Patienten der partielle Defect oder das gänzliche Fehlen des Nagels keine Beschwerden macht.

#### Literatur.

*Erkrankung der Nägel:* **Nägeli**, Deutsche Zeitschr. f. Chir. Bd. 16. — **E. v. Meyr**, Virchow's Arch. Bd. 108. — **König**, Lehrb. d. spec. Chir. III. — **Unna**, Hautkrankheiten (Ocul. Lehrs.) — **Geber**, Krankhafte Veränderung des Nagels etc. (Ziemssen's Handb. d. spec. Pathol. u. Therap. XIV.)

*Unguis incarnatus:* **Starke**, Volkmann's Samml. klin. Vortr. Nr. 194. — **Emmeri**, Journ. v. Gräfe u. Walther II, Heft 2. — **Reclus**, Gaz. des hôp. 1887. — **Anger**, Gaz. des hôp. 1889, Nr. 93. — **Quénou**, Bullet. et mém. de la soc. de chir. 1867, IV, 13. — **Dardignac**, Rec. de chir. 1892. — **König**, Lehrb. — **Amat**, Gaz. méd. 1889, Nr. 50 u. 51. — **Schulte**, Zur Anat. u. Theor. des eingewachsenen Nagels. In-Diss. Berlin 1892.

## II. Erkrankungen der Sehnenscheiden und Schleimbeutel am Fusse.

### Capitel 1.

#### Erkrankungen der Sehnenscheiden am Fusse.

Die Erkrankungen der Sehnenscheiden spielen am Fusse eine sehr viel geringere Rolle als an der Hand.

Die Sehnenscheiden der Zehen sind vor allem acuten eitrigen Entzündungen nach Verletzungen ausgesetzt. Da die Scheiden der Flexoren ganz ähnlich denjenigen an den Fingern angeordnet sind, so können Entzündungen in ihnen ebenfalls sehr schnell bis zum Metatarsus vordringen und sich nach Durchbruch der Sehnenscheiden in der Planta ausbreiten (s. oben). Alle anderen Arten von acuten und chronischen Entzündungen haben sehr geringe Bedeutung. Nur die Tuberculose der Scheiden wird hin und wieder beobachtet.

Von etwas grösserer Bedeutung sind die Sehnenscheiden der Sprunggelenksgegend. Alle Sehnen, ausgenommen die Achillessehne, haben hier wohl ausgebildete Scheiden.

Die Sehnenscheide des gemeinsamen Zehenstreckers beginnt etwa 3 Finger breit (nach Hartmann 3½ cm) oberhalb einer Linie, welche die Spitze der beiden Malleolen mit einander verbindet, und endet etwa 1½ Finger unterhalb dieser Linie über der Mitte des 3. Keilbeines. Ihre obere Hälfte ist von dem verstärkten Abschnitte der Unterschenkelfascie, dem sogenannten Lig. transversum, gedeckt. Zwischen dem unteren Rande dieses Bandes und dem Lig. cruciatum ist die Scheide in der Ausdehnung eines Querfingers nur von einer dünnen Fascie überzogen, weiter abwärts dagegen wieder von dem derben Lig. cruciatum. Dann dehnt sie sich noch etwa einen Finger breit unter der Fascie des Fussrückens weiter nach abwärts aus. Ergüsse in die Scheide können diese daher hauptsächlich an zwei Stellen ausdehnen, erstens unterhalb des Lig. cruciatum, also auch etwas unterhalb der Malleolenlinie, und zweitens zwischen Lig. cruciatum und transversum, etwas oberhalb der Malleolenlinie. Gewöhnlich tritt zuerst die Anschwellung an der ersten Stelle auf, in manchen Fällen aber auch an der zweiten Stelle, und dann kann man die Flüssigkeit aus der einen Erweiterung der Scheide unter dem Lig. cruciatum her nach der anderen drücken.



Die Scheide des Extensor hallucis beginnt etwa 2 Finger breit (nach Hartmann  $1\frac{3}{4}$  cm) oberhalb der Malleolenlinie und reicht gewöhnlich bis zur Basis oss. metatarsi I, seltener noch etwas weiter nach vorn. Ihr oberer Abschnitt ist vom Lig. transversum, ihr mittlerer von den beiden Schenkeln des Lig. cruciatum bedeckt, während ihr unteres Ende noch etwa einen Finger breit das Lig. cruciatum nach vorn überragt und hier nur von der Fascie bedeckt ist. Ergüsse in die Sehnenscheide werden daher hauptsächlich am unteren Ende in der Höhe der Basis metatarsi I Anschwellungen von länglich-runder Gestalt machen, jedoch kann auch aus einer ziemlich kleinen Zwischenpforte, zwischen den beiden Schenkeln des Lig. cruciatum und einer noch kleineren zwischen Lig. cruciatum und Lig. transversum, die Sehnenscheide geschwulstähnlich vorgewölbt werden.

Der obere Theil der Scheide des M. tibialis anticus, welcher etwa 3 Finger breit (nach Hartmann etwa  $5\frac{3}{4}$  cm) oberhalb der Malleolenlinie beginnt, ist wieder vom Lig. transversum bedeckt, der mittlere wird von der Schlinge des aufsteigenden Schenkels des Lig. cruciatum umfasst, der untere liegt zwischen dieser Schlinge und dem absteigenden Schenkel des Ligaments. Letzterer geht über das Endstück der Sehne, das keine Scheide mehr besitzt, hinweg. Die Scheide ist also zwischen den beiden Schenkeln des Ligamentes etwa in der Höhe des Talocruralgelenkes da, wo die Sehne stark gegen die Haut vorspringt, nicht von Bändern bedeckt und am leichtesten ausdehnbar.

Die Sehnen der M. peronaei besitzen eine gemeinsame Scheide, welche sich oben und unten in zwei Zipfel spaltet, etwa 2—3 Finger breit (nach Hartmann  $4\frac{1}{2}$ — $4\frac{3}{4}$  cm) oberhalb der Spitze des Malleolus ext. hinauf und bis etwa einen Finger breit hinter der Tuberositas oss. metatarsi V hinabreicht. Nach Hartmann reicht der Zipfel der Scheide für den Peronaeus brevis bis zum Chopart'schen Gelenk, derjenige für den Peronaeus longus etwas weiter bis zur Würfelbeinrinne. Wird die Scheide durch chronische Ergüsse u. dergl. ausgedehnt, so zeigt sich die Anschwellung vor allem hinten und aufwärts vom Malleolus und hat eine länglich spindelförmige Gestalt. Sie kann sich aber auch zwischen dem Retinaculum peronaeorum superius und inferius in quer-ovaler Gestalt oder am vorderen Ende der Sehnenscheide, d. h. am vorderen Theile des Calcaneus vorwölben. In der Fusssohle erhält die Sehne des Per. longus eine neue Scheide, welche von der oberen Scheide nur durch eine so dünne Wand getrennt ist, dass bei Eiterungen sehr leicht ein Durchbruch stattfindet.

Die Sehnen des Tibialis posticus, Flexor digitorum longus und Flexor hallucis longus sind durch fibröse Septen von einander getrennt. Die Scheide des ersten Muskels beginnt schon etwa 3—4 Querfinger breit (nach Hartmann  $5\frac{1}{2}$  cm) oberhalb der Spitze des Malleolus internus. In der Nähe der Insertion schiebt sie sich wie ein Schleimbeutel zwischen Naviculare und Sehne ein, während die breite mediale Fläche der Sehne an der Fascie angeheftet ist. Die Scheide des Flexor digitorum beginnt etwa 2 Finger breit (nach Hartmann 4 cm) über dem Malleolus und dehnt sich bis zur Articulatio talo-navicularis nach vorn. Die Scheide des Flexor hallucis beginnt etwas tiefer (2 cm über der Knöchelspitze) und erstreckt sich etwas weiter in die Fusssohle hinein. Da wo die Sehne des Flexor hallucis die Sehne des Flexor digitorum kreuzt, communiciren die beiden Scheiden oft mit einander.

Werden die Scheiden der Sehnen hinter dem Malleolus durch Flüssigkeit ausgedehnt, so muss sich die Schwellung am deutlichsten oberhalb des Lig. lacinatum markiren, seltener unterhalb am Innenrande der Fusssohle, jedoch sind die Bedeckungen so straff, dass nicht leicht Vorbuchtungen entstehen.

Die acuten Entzündungen sind an den Scheiden der Extensoren und Peronaei viel häufiger als an den hinter dem Malleolus internus gelegenen Sehnenscheiden. Spontan entstehen acute Entzündungen vor allem nach grossen Anstrengungen, wie lang dauernden Märschen u. dergl., oder auch durch rheumatische Einflüsse unter dem Bilde der trockenen crepitirenden Entzündung oder als seröse Ergüsse in die Sehnenscheiden von geringer Menge. Wird die Erkrankung vernachlässigt, so können chronische Sehnenscheidenergüsse zurückbleiben. Gar nicht selten tritt eine gonorrhoeische Tendovaginitis, sowohl an den Extensoren wie Flexoren und Peronaei auf. Die Gelenke sind dabei oft ganz gesund. Die Prognose auch dieser Erkrankungen ist bei geeigneter Behandlung eine gute. Eitrige Entzündungen entstehen fast immer durch Fortleitung von aussen bei eiternden Wunden und Phlegmonen. Die Eiterung breitet sich leicht nach Durchbruch der Scheiden in den tiefen Schichten des Unterschenkels aus, je nach der Lage der Sehnenscheiden auf der Vorder- oder der Hinterseite des Unterschenkels.

Chronische seröse Ergüsse sind oft die Residuen acuter traumatischer, rheumatischer oder gonorrhoeischer Entzündungen. Von Wichtigkeit ist die Tuberculose der Sehnenscheiden. Sowohl tuberculöse Hygrome mit und ohne Corpora oryzoidea wie auch fungöse Tuberculosen kommen vor. Am häufigsten erkranken die Peronealsehnenscheiden, seltener die Scheiden der Extensoren und diejenigen der Flexoren am Malleolus internus. Hygrome werden, abgesehen von der Aetiologie, wohl niemals schwer zu diagnosticiren sein. Fungöse Tuberculosen können dagegen, namentlich an den retromalleolären Sehnenscheiden, wohl Schwierigkeiten bereiten. Form und Ausdehnung der Schwellung, entsprechend den oben geschilderten Grenzen der Sehnenscheiden, sind allerdings oft charakteristisch genug, jedoch bleibt die Tuberculose nicht immer auf die Scheiden beschränkt. Sowohl von den Flexoren, wie besonders von den Peronealsehnen aus, verbreitet sie sich zuweilen in dem lockeren Zellgewebe vor der Achillessehne oder weit hinauf am Unterschenkel. Sie kann auch secundär auf die Knochen und Gelenke übergehen, gewöhnlich aber ist bei gleichzeitiger Erkrankung dieser der Entwicklungsgang der umgekehrte, indem die Tuberculose in den Knochen begonnen und erst secundär die Sehnenscheiden ergriffen hat. Bei den Sehnen der Peronaei kommt dabei vor allem die Tuberculose des Calcaneus in Betracht.

Die Behandlung der Sehnenscheidenerkrankungen bietet keine besonderen Eigenthümlichkeiten. Compression und Ruhigstellung sind die Hauptmittel bei acuten und chronischen Erkrankungen. Die acuten serösen Erkrankungen und die crepitirende Tendovaginitis pflegen dann schnell zu verschwinden und bei zweckmässiger Nachbehandlung mit Massage keine Steifigkeiten zurückzulassen. Eiterungen sind, wie an den Sehnenscheiden der Hand, breit zu spalten. Bei den Tuberculosen kann man zunächst eine conservative Behandlungsweise zugleich mit Jodoforminjectionen versuchen, wird aber oft zur Operation genöthigt werden. Diese besteht ebenfalls in breiten Incisionen, Ausschabung oder besser Exstirpation der tuberculösen Massen und Nachbehandlung mit Jodoform.

## Capitel 2.

**Erkrankungen der Schleimbeutel am Fusse.**

Am Fusse kommen sehr zahlreiche kleine Schleimbeutel vor. Die genaueren Angaben über die Anatomie derselben weichen sehr von einander ab. Dies erklärt sich wohl dadurch, dass das Vorkommen und anatomische Verhalten dieser Bursae sehr ungleichmässig ist. Nach Hartmann ist nur die Bursa achillea anterior sive retrocalcanea, welche zwischen Achillessehne und Fersenbeinhöcker liegt, constant. Immerhin findet sich eine Reihe anderer Bursae wenigstens in einem grossen Theil der Fälle, und manche gewinnen oft durch pathologische Veränderungen eine Bedeutung. Zu beachten ist, dass fast an jeder Stelle des Fusses, die constantem Druck ausgesetzt ist, accidentelle, vor allem subcutane, Schleimbeutel sich bilden können und daher bei fehlerhafter Gestalt und Belastung des Fusses, über Knochenvorsprüngen, oder auch ohne dies durch den Druck schlechter Schuhe sich zu bilden pflegen. Man kann daher nicht alle möglichen Bursae einzeln besprechen, sondern nur einige derselben, welche öfters Beschwerden machen.

Mit den Erkrankungen der Bursa achillea anterior s. retrocalcanea hat man sich in neuerer Zeit etwas mehr beschäftigt und auch pathologisch-anatomische Untersuchungen angestellt (Rössler). Die Ursachen der Erkrankung sind häufig Traumen, sowohl einmalige wie auch besonders sich oft wiederholende. Sehr häufig kommen ferner Erkrankungen bei Gonorrhoe vor, seltener bei Gelenkrheumatismus, Gicht und Influenza. Tuberculöse Affectionen gehen wohl meistens vom Calcaneus aus. Die Bursitis zeigt sich zuweilen als ein fluctuirender Erguss, ein Hygrom der Bursa, häufiger als eine kleine Schwellung unter dem Ansatz der Achillessehne, welche sich wie eine Verdickung des Fersenhöckers anfühlt. Bei acuten gonorrhoeischen Erkrankungen kann die Anschwellung sich auch auf die umgebenden Weichtheile und das Periost des Calcaneus ausdehnen. Chronische Erkrankungen rufen neben Verdickungen der Schleimbeutelwand zuweilen auch wirkliche periostale Wucherungen hervor, die Rössler mit der Arthritis deformans vergleicht. Die Patienten klagen gewöhnlich über mehr oder weniger lebhaftes Schmerzen beim Gehen, die bisweilen nach der Wadenmuskulatur ausstrahlen. Sie suchen die Achillessehne möglichst zu entspannen, und dadurch scheinen Plattfussstellungen entstehen zu können.

Die Behandlung der acuten Bursitis retrocalcanea besteht in Antiphlogose, vor allem Ruhe und Compression, der chronischen in feuchtwarmen Einwickelungen, Compression und Massage. Eventuell kann man punctiren und ausspülen. Ist diese Behandlung erfolglos, so empfiehlt sich die Incision nebst nachfolgender Auswaschung mit Carbolsäure, oder Tamponade mit Jodoformgaze zur Verödung der Bursa, oder die Exstirpation. Tuberculöse Erkrankungen werden am besten sofort extirpirt. Eventuell kann man hierzu die Achillessehne durchschneiden und später wieder nähen.

Einige französische Autoren behaupten, dass die schmerzhaftes Anschwellung der Ferse bei Gonorrhoe, welche sie für so charakteristisch halten, dass sie ihr den Namen „*pied blennorrhagique*“ geben, durch eine Periostitis und Ostitis des Calcaneus und namentlich durch eine



Erkrankung der Sehneninsertionen am Calcaneus bedingt sei. Wir glauben jedoch, dass gewöhnlich die Bursa erkrankt ist und dass die Schwellung und Induration der umgebenden Weichtheile — eventuell auch des Periostes — die Knochenerkrankung nur vortäuschen. Letztere ist jedenfalls viel seltener als die Bursitis.

Wir haben jüngst in der v. Bergmann'schen Klinik in einem solchen Falle, der monatelang jeder Behandlung trotzte, operativ eingreifen müssen; die verdickte, fast völlig verödete Bursa wurde exstirpiert, und die flach nach hinten vorspringende, neugebildete Knochenmasse des Proc. post. calcan. mit dem Meissel abgeschlagen. Das functionelle Resultat war zunächst recht befriedigend.

Möglich ist, dass die Schmerzhaftigkeit an der Unterfläche des Calcaneus, welche man ebenfalls nicht selten bei Gonorrhöen findet, durch periostitische Affectionen der Sehneninsertionen bedingt ist. Vielleicht handelt es sich aber auch um eine Erkrankung der Bursa subcalcanea. Wir haben einmal eine solche erkrankte, mit verdickten Wandungen versehene Bursa exstirpiert.

Auch an der Bursa achillea posterior, welche oberhalb der Sehneninsertion zwischen Sehne und Fascie liegt, kommen ähnliche Erkrankungen, wenn auch selten, vor. Von den kleinen inconstanten Schleimbeuteln erkranken am häufigsten diejenigen an den Metatarsen und Zehen, vor allem die metatarsophalangealen Bursae. Im Bereich der Zehen und des Metatarsus findet man auch am häufigsten accessoriische Schleimbeutel, z. B. unter Hühneraugen etc.

Ganglien kommen am Fusse viel seltener als an der Hand vor. Fast ausschliesslich liegen sie am Fussrücken, und zwar am meisten an den Gelenken des Os cuboides. Ihre Behandlung ist dieselbe wie an der Hand.

#### Literatur.

- Hartmann*, Chir.-topogr. Anot. d. Sehnencheiden etc. *Brunn's Beitr. z. klin. Chir.* Bd. 14, S. 406. — *Jacobi und Goldmann*, Beitr. z. klin. Chir. Bd. 19. — *Sprengel*, Centralbl. f. Chir. 1888, S. 133. — *Albert*, Wiener med. Presse 1893. — *Rössler*, Deutsche Zeitschr. f. Chir. Bd. 42, S. 374. — *Fournier und Jaquet*, Ref. Monatsh. f. Dermat. Bd. 15, 1892, S. 137—139. — *Schnitzer*, Doppelsäulige Bursitis calcanea. Centralbl. f. Chir. 1893, S. 671. — *Paget*, Diseases of metatarsophalangeal bones. In *Studies of old case-books*, London 1891, p. 10—14. — *Ganglien*: *Ledderhose*, Deutsche Zeitschr. f. Chir. Bd. 37. — *Thorn*, Langenbeck's Arch. Bd. 53. — *Blum*, Chir. du pied, Paris 1888. — *Virchow*, Geschwülste I, S. 291. — *Rietzschl*, Brunn's Beitr. z. klin. Chir. Bd. 14.

### III. Erkrankungen der Gelenke und Knochen des Fusses.

#### Capitel 1.

#### Acute Entzündungen der Gelenke und Knochen des Fusses.

Treten am Talocruralgelenk acute intraarticuläre Ergüsse auf, so dehnt die Flüssigkeit in der Regel zuerst den vorderen Theil der Gelenkkapsel zu beiden Seiten der Strecksehnen aus. Die Anschwellung markirt sich, wenn die entzündliche Schwellung der Weichtheile nicht zu gross ist, sehr deutlich und weist bei einigermaassen reichlicher Flüssigkeitsmenge deutliche Fluctuation auf. Erst später zeigt

sich die Anschwellung durch den Erguss auch an der Hinterseite des Gelenkes und unterhalb der Malleolen. Gewöhnlich sind bei acuten Entzündungen die Weichtheile ödematös und geröthet. Das Gelenk stellt sich meist in leichte Plantarflexion. Die Schwere des Vorderfusses, welche bei horizontaler Lage und bei herabhängendem, nicht belastetem Fuss ihre Wirkung entfaltet, ist wohl die Hauptursache der Gelenkstellung. Schwerere Zerstörungen der Gelenkflächen treten bei acuten Gelenkentzündungen selten oder wenigstens erst spät auf. Selbst bei Eiterungen ist dies der Fall, vorausgesetzt, dass die Eiterung nicht von den Knochen ausgeht. Dagegen erkranken die das Gelenk umgebenden Sehnenscheiden oft schon frühzeitig.

Die acuten Gelenkergüsse, welche nach subcutanen Fracturen und Distorsionen des Fusses auftreten, beruhen wohl meistens auf Blutergüssen und sind selten von Anfang an serös. Dagegen entwickelt sich häufiger im Anschluss an diese Verletzungen eine mehr chronische Synovitis serosa. Die Gelenkeiterungen infolge von penetrirenden Verletzungen, Fracturen und Luxationen haben wir schon besprochen. Im Uebrigen werden eitrige Entzündungen vor allem durch die Ausbreitung der Eiterung bei acuter Osteomyelitis der benachbarten Knochen oder bei Phlegmonen — namentlich der Sehnenscheiden — in der Umgebung des Gelenkes, ferner durch pyämische Metastasen verursacht. Acute Entzündungen des Gelenkes kommen ferner bei einer Reihe von Infectionskrankheiten vor. So erkrankt das Gelenk beim acuten Gelenkrheumatismus recht häufig, und zwar auch zeitlich oft vor anderen Gelenken. Ganz ausserordentlich häufig sind gonorrhoeische Entzündungen. Sie zeichnen sich durch grosse Schmerzhaftigkeit, meistens bedeutende Schwellung der Weichtheile, häufige Betheiligung der Sehnenscheiden und grosse Neigung zur Ankylosenbildung aus.

Die conservative Behandlung besteht wesentlich in leichter Compression und vollkommener Ruhigstellung des Gelenkes. Dabei ist wohl zu beachten, dass ohne hinreichende Fixation in der Regel schnell eine Plantarflexion eintritt, und dass fast alle Entzündungen des Sprunggelenkes eine grosse Tendenz zur Bildung von Synechien und Kapselschrumpfungen haben. Zwar lassen sich die dadurch drohenden Bewegungsbeschränkungen durch geeignete mechanische Behandlung bei einiger Energie des Patienten im Ueben und Bewegen vermeiden oder wenigstens bessern, aber es bleiben doch sehr viele Gelenke steif. Man soll daher gerade bei den Entzündungen des Sprunggelenkes niemals den Fuss frei lagern, sondern durch Schienen oder Gypsverbände fixiren und sorgfältig darauf achten, dass der Fuss sich in rechtwinkliger Stellung zum Unterschenkel und in Mittelstellung zwischen Pro- und Supination befindet, denn ein Sprunggelenk, das in anderer Stellung ankylosisch wird, macht fast immer grosse Beschwerden.

Sobald Eiterung nachgewiesen ist, wird man das Gelenk eröffnen. Zuweilen genügen dazu Schnitte an der Vorderseite des Gelenkes zu beiden Seiten der Extensorensehnen, sonst ist das Gelenk auch durch hintere Längsschnitte zu eröffnen. Eine Drainage der eng geschlossenen Gelenkhöhle selbst ist nicht möglich, der Abfluss des Eiters kann nur durch paraarticuläre Drainage und Klaffen der Weichtheilwunden erleichtert werden. Ollier empfiehlt von hinteren Längsschnitten aus die



Malleolen vom Periost zu befreien und einen Theil der Malleolen mit dem Hohlmeissel abzutragen, um die Gelenköffnung klaffend zu erhalten.

Bei Eiterungen, die von osteomyelitischen Herden ausgehen, genügt gewöhnlich die Eröffnung und Ausräumung dieser Herde mit gleichzeitiger breiter Incision des Gelenkes. Dieses versteift in vielen Fällen, in manchen aber wird es wieder beweglich. Genügt dieses Verfahren nicht, so muss man durch partielle Resection des Gelenkes, d. h. der Unterschenkelknochen oder des Talus, für freien Abfluss des Eiters sorgen. Ollier hält es der späteren Function wegen für besser, den Talus zu entfernen, als die Malleolen zu opfern, um den Talus zu erhalten. Jedoch kann man bei Erkrankung der Unterschenkelknochen wohl oft nach Analogie der Resectionsmethode König's einen Theil der Malleolen und den Talus zugleich erhalten und doch durch Entfernung der erkrankten Epiphysentheile der Unterschenkelknochen für hinreichenden Abfluss des Eiters sorgen. Ebenso soll man bei Gelenkeiterungen, die nicht osteomyelitischen Ursprunges sind, so viel als möglich von den Malleolen erhalten. Nur in schweren Fällen, bei denen die Nekrose der gelösten Tibiaepiphyse sicher ist, wird man sich zu einer totalen, aber subperiostalen Resection der Gelenkflächen des Unterschenkels entschliessen. Eine Osteomyelitis des Talus kommt selten vor. Bei ihr ist, wenn die Trepanation des Knochens und die Incision des Sprunggelenkes nicht genügt, und ferner wenn auch die Talotarsalgelenke erkrankt sind, der Talus zu extirpiren.

Acute eitrige Entzündungen der Gelenke und Knochen des Tarsus entstehen ebenfalls am häufigsten durch perforirende Verletzungen von Stich- oder Schnittwunden, complicirte Fracturen und Luxationen oder durch Fortleitung phlegmonöser Processe der Weichtheile. Ausserdem aber kommen auch metastatische Entzündungen, pyämische, osteomyelitische, gonorrhoeische etc. vor. Wir haben schon bei den complicirten Fracturen und Luxationen erwähnt, dass alle eitrigen Entzündungen des Tarsus und seiner Gelenke mit Recht gefürchtet sind. Die Trennung der kleinen Gelenke ist keine sichere, die Entzündung greift daher schnell von einem Gelenk auf das andere über, umfasst bald den ganzen Tarsus und kann auch das Talocruralgelenk in Mitleidenchaft ziehen; eine Ausnahmestellung nimmt nur, wie wir später sehen werden, die Osteomyelitis calcanei ein. Dazu kommt, dass leicht die Sehnscheiden ergriffen werden und von ihnen aus sich phlegmonöse Entzündungen nach dem Unterschenkel hin verbreiten. Das Glied ist dann im Ganzen geschwollen, die Haut geröthet, ödematös, und gewöhnlich steht der Fuss adducirt, supinirt und plantarflectirt. Das eitrige Exsudat steht infolge der Festigkeit der äusseren Bandmassen unter hoher Spannung, die Schmerzhaftigkeit ist sehr gross, das Fieber hoch, und die Destruction der Gelenkflächen und Nekrotisirung des Knochens tritt schnell ein. Daher sind frühzeitige energische Eingriffe nöthig, um dem Eiter Abfluss zu verschaffen. Aber die anatomischen Verhältnisse sind dazu wieder recht ungünstig. Einfache Gelenkincisionen kann man fast nur an der Dorsalfäche und zu beiden Seiten des Fusses machen, da die straffen Weichtheile der Fusssohle den Abfluss sehr erschweren. Sehr oft muss man daher Theile der Fusswurzel reseciren, um den Abfluss zu erleichtern, und man wird sich



dazu um so eher entschliessen, wenn die Eiterung von den Knochen ausgeht, wie bei acuter Osteomyelitis. Bei dieser ist eine möglichst frühzeitige Ausräumung der erkrankten Knochen, resp. eine Exstirpation derselben, stets angezeigt, da die Knochen doch in der Regel schnell in toto sequestriert werden.

Eine gewisse Ausnahmestellung nimmt, wie erwähnt, der Calcaneus ein. Er erkrankt von allen Fusswurzelknochen am häufigsten an Osteomyelitis, und die Eiterung bricht viel häufiger als an den anderen Knochen nach aussen durch, ehe sie die Gelenke des Tarsus inficirt. Die eitrige Infiltration beschränkt sich bisweilen auf die Gegend der hinteren Epiphysenlinie und verursacht circumscripte Nekrosen des Knochens, jedoch kann trotzdem das Talocalcaneusgelenk erkranken. In vielen Fällen aber breitet sich die Eiterung über den ganzen Knochen aus, und dieser wird in toto sequestriert. Dann pflegen auch die benachbarten Gelenke zu erkranken.

Die charakteristische Anschwellung der Fersenegend unterhalb der Malleolen mit frühzeitiger Entzündung der Weichtheile und grosser Schmerzhaftigkeit machen die Diagnose in acuten Fällen nicht schwierig. In subacuten Fällen oder wenn das acute Stadium abgelaufen ist und Nekrosen mit Fisteln bestehen, kann die Unterscheidung von tuberculösen Processen, bei denen der Knochen auch verdickt ist, zweifelhaft werden.

Die Behandlung besteht in möglichst frühzeitiger breiter Aufmeisselung des Knochens, soweit er erkrankt ist. Am besten eignet sich dazu ein äusserer Bogenschnitt, wie er zur Exstirpation oder Resection des Calcaneus geübt wird. Sollte der Process dadurch nicht coupirt werden, so kann man dann doch die Demarkirung der Nekrose und die periostale Neubildung, welche für die spätere Function von Bedeutung ist, abwarten. Erkranken aber nachträglich die Gelenke des Calcaneus, besonders das Talocalcaneusgelenk, oder findet man schon sofort den ganzen Knochen erkrankt, von Eiter umspült und sequestriert und die Gelenke vereitert, so empfiehlt es sich, den Knochen sogleich ganz zu exstirpiren. Nur so schafft man in diesen Fällen freien Abfluss für den Eiter und verhindert die Weiterverbreitung der Eiterung von den Gelenken des Calcaneus auf den übrigen Fuss.

Für die acuten Entzündungen der Knochen und Gelenke am Metatarsus und den Zehen bilden wiederum Verletzungen, Phlegmonen und Ulcerationen der Weichtheile die häufigste Ursache. Acute eitrige Osteomyelitis kommt fast nur an den Metatarsalknochen vor. Sie ist dann selten auf diese allein beschränkt, sondern gewöhnlich mit multiplen Erkrankungen anderer Knochen verbunden. Gelegentlich erkranken die Gelenke bei acutem Gelenkrheumatismus. Ferner sind gonorrhoeische Entzündungen zu erwähnen. Diese sind meistens mit erheblicher Schwellung des Gelenkes und der paraarticulären Weichtheile verbunden und sind sehr schmerzhaft und hartnäckig. Sie können mit anderen acuten Entzündungen und namentlich mit Anfällen von Podagra verwechselt werden.

Gelegentlich werden im Verlaufe von Infectionskrankheiten Periostitis und Osteomyelitis der Metatarsalknochen beobachtet, die bei subacutem oder chronischem Verlauf zu einer Schwellung und einem Oedem des Fussrückens führen und das

Bild der sogenannten Fussgeschwulst darbieten; nur eine genaue Untersuchung und Beobachtung wird in diesen Fällen eine sichere Diagnose ermöglichen.

Die Behandlung der Eiterungen am Metatarsus und den Zehen bietet wenig Eigenthümliches. Die Eiterungen der Metatarsotarsalgelenke bringen die Gefahr einer Verbreitung der Eiterung auf den Tarsus. Sie sind wie die Eiterungen des Tarsus zu behandeln. Im Uebrigen werden bei Gelenkeiterungen einfache Incisionen oft genügen, jedoch wird man durch die Fortdauer der Eiterung und die Zerstörung der Gelenkflächen gar nicht selten zur Resection oder Amputation genöthigt. Die Wahl zwischen diesen beiden Verfahren hängt wesentlich davon ab, welche Zehe erkrankt ist. Bei den vier letzten Zehen wird man sich bald zu einer Amputation oder Exarticulation entschliessen. Bei den am häufigsten vorkommenden Eiterungen des Metatarsophalangealgelenkes des Hallux dagegen soll man eine Resection versuchen. Wenn man von der Gelenkfläche des Metatarsus nur wenig entfernt, so dass das Capitulum noch den Stützpunkt bilden kann und die Sesambeine erhalten bleiben, so ist das functionelle Resultat ein gutes. Die eitrige Osteomyelitis der Metatarsi wird man wie gewöhnlich behandeln: grosse Incision, am besten auf dem Fussrücken, breite Aufmeisselung des Knochens und eventuell Extraction des Sequesters. Bei Vereiterung oder Nekrose des ganzen Metatarsus kann man zweifelhaft sein, ob es sich lohnt, die Zehe zu erhalten. Hier ist wiederum zwischen dem Hallux und den übrigen Zehen zu unterscheiden. Ist die am distalen Ende liegende Epiphyse der vier letzten Metatarsi und das Phalangealgelenk vereitert, so rathen wir bei Kindern zur Amputation von Metatarsus und Zehe, weil durch die Narbenretraction und Wachsthumstörung die Zehe stark verkürzt und atrophisch wird und gewöhnlich Contracturstellungen einnimmt, welche später Beschwerden machen. Man wird daher meistens noch nachträglich zur Entfernung der Zehe genöthigt. Dagegen wird man sich bei dem für die Gehfähigkeit so wichtigen Hallux nur schwer zur Amputation entschliessen. Namentlich wenn die an dem proximalen Ende des Metatarsus sitzende Epiphyse erhalten werden kann, erscheint ein conservirendes Verfahren angebracht, da dann eine hinlängliche Knochenneubildung eintreten pflegt.

## Capitel 2.

### Chronische Entzündungen der Knochen und Gelenke des Fusses (ausschliesslich der tuberculösen Entzündungen).

Von den chronischen Entzündungen der Knochen und Gelenke des Fusses sind zunächst der chronische Gelenkrheumatismus und die Arthritis deformans zu erwähnen.

Die chronische rheumatische Entzündung befällt nicht selten die Zehengelenke und führt zu Versteifungen derselben, die jedoch keine grosse Bedeutung haben. Wichtiger ist die Erkrankung des Sprunggelenkes, da sie bei Vernachlässigung der Fussstellung oft zu unangenehmen Contracturen führt.

Relativ häufig sind sowohl am Talocruralgelenk wie auch an den Metatarsophalangealgelenken (namentlich am Hallux) chronische deformirende Entzündungen nach gonorrhöischer Arthritis; sie entstehen, wenn die Patienten umhergehen, bevor die Entzündung geheilt war, oder nach häufigen Recidiven.

Arthritis deformans findet man am Sprunggelenk am häufigsten nach Gelenkverletzungen, wie Malleolenbrüchen u. dergl. Jedoch kommt sie auch spontan bei alten Leuten vor. An dem Tarsus und den Zehen findet man die deformirende Arthritis sehr häufig als Folge von Deviationen und Contracturen der Gelenke, z. B. bei Hallux valgus, Pes valgus etc., seltener dagegen ohne solche localen Ursachen. Die chirurgische Behandlung aller dieser Erkrankungen beschränkt sich hauptsächlich auf die Beseitigung von Deformitäten und störenden Contracturstellungen. Eventuell kommen bei grosser Schmerzhaftigkeit Resectionen oder bei den Zehen auch Amputationen in Frage.

Von grösserer Bedeutung ist die harnsaure Gicht (Arthritis urica, Podagra), welche bekanntlich ihren Lieblingssitz in den Zehengelenken, vor allem dem Metatarsophalangealgelenk des Hallux hat. Ihre Bedeutung für den Chirurgen liegt allerdings hauptsächlich darin, dass er sich durch sie nicht verleiten lässt, andere Gelenkentzündungen anzunehmen. Der Podagraanfall ist charakterisirt durch eine mehr oder weniger ausgesprochene phlegmonöse Entzündung und Schwellung des Gelenkes und seiner Umgebung, welche oft plötzlich beginnt und nach mehrtägigem Bestehen allmählig wieder verschwindet. Nach häufigen Anfällen kommt es zu dauernden Ablagerungen von Harnsäure und harnsauren Salzen in dem Knorpel und der Kapsel des Gelenkes und in den umgebenden Weichtheilen. In den letzteren bilden sich zuweilen knotenförmige Herdausscheidungen der Harnsäure mit kreideähnlichem Inhalt (Gichtknoten, Tophi). Die Ablagerungen können lange bestehen, ohne schwerere Störungen zu verursachen. Zuweilen führen sie aber zu Abscedirungen und Fistelbildungen.

Die Behandlung der harnsauren Diathese ist ein unbestrittenes Gebiet der inneren Medicin, auf welches wir nicht eingehen wollen, und auch die Behandlung des Podagraanfalles fällt meistens dem inneren Kliniker zu. Die Localbehandlung des Podagraanfalles beschränkt sich übrigens auf Versuche, die Schmerzen zu lindern durch leichte Hochlagerung des Gliedes, fettige Einreibungen, Einwickelung mit Watte oder einen Priessnitz'schen Umschlag. In manchen Fällen werden auch kalte Umschläge oder eine Eisblase angenehm empfunden. Morphinum kann man zuweilen nicht entbehren. Meistens behandelt der alte Podagrist seinen Anfall selbst und hat auch bestimmte interne Mittel, die er bevorzugt. Vor chirurgischen Eingriffen, wie z. B. Incisionen, die gelegentlich nach diagnostischen Irrthümern gemacht werden, ist jedenfalls zu warnen, denn sie nützen nie und schaden oft. Ausserhalb des Anfalles hat man nur dann Veranlassung einzugreifen, wenn hochgradig erkrankte Gelenke mit starken Uratablagerungen durch Ulceration der Haut über den Uraten vereitern. Relativ häufig ist dies am Hallux der Fall. Man kann dann wohl Resectionen der Gelenke versuchen. Bei alten Leuten ist aber oft die Amputation der Zehe vorzuziehen. Grössere Uratablagerungen in den Weichtheilen extirpirt man oder schabt sie mit dem scharfen Löffel aus, wenn sie



durch ihre Grösse und Lage hinderlich werden oder wenn sie vereitern. Auch Versteifungen der Gelenke, Contracturen oder Ankylose in fehlerhafter Stellung und Subluxationen können wohl gelegentlich die Veranlassung zu einer chirurgischen Therapie geben.

Die syphilitischen Knochen- und Gelenkentzündungen des Fusses haben eine geringere Bedeutung und zeigen wenig Verschiedenheiten gegenüber den anderweitigen Localisationen der Syphilis. Am Talocruralgelenke kommen die verschiedensten Formen der Gelenksyphilis vor, sind aber seltener als an den Lieblingsstellen der Gelenksyphilis, dem Knie- und Ellenbogengelenk. Am Tarsus finden sich gelegentlich Hyperostosen bei hereditärer, aber auch gummöse Prozesse bei alter erworbener Syphilis. Die Erkrankungen der Zehen sind denjenigen der Finger (*Dactylitis syphilitica*) ganz analog. Sie kommen bei hereditärer Syphilis und in dem späten Stadium der erworbenen Syphilis vor. Durch Periostitis oder centrale Ostitis kommt es zu Auftreibungen der Phalangen, die spontan wieder verschwinden oder zu Eiterungen und Nekrosenbildungen führen können. Auch Anschwellungen der Gelenke mit Erguss in die Synovialhöhle kommen vor. Bei Kindern kann die Unterscheidung der Erkrankung von der tuberculösen *Spina ventosa* schwierig werden, zumal da ja hereditäre Lues und Tuberculose oft gleichzeitig bestehen. Bei Erwachsenen mit erworbener Lues bietet die Diagnose gewöhnlich keine besonderen Schwierigkeiten. Die Behandlung ist eine antisiphilitische. Eventuell muss man die Nekrosen entfernen.

#### Literatur.

*Metatarsus und Zehen:* Ollier, *Traité des résections III. Paris 1901.* — Leuck, *Die syphilitischen Affektionen der Phalangen.* *Charité-Annal.* IV. Jahrg. — Taylor, *Americ. Journ. syph. and dermat.* Vol. II.

#### Capitel 3.

#### Tuberculose der Gelenke und Knochen des Fusses.

Unter den chronischen Entzündungen der Knochen und Gelenke des Fusses spielt die Tuberculose die Hauptrolle. Sie nimmt auch in der Häufigkeitsscala der Gelenktuberculose überhaupt eine hervorragende Stelle ein.

Billroth und Menzel stellten in der Häufigkeitsscala der Gelenkcaries die Erkrankung des Fuss skelets an die sechste Stelle, einige neuere Autoren dagegen an die zweite Stelle. Nur die Erkrankungen des Rumpfskelets sind nach diesen Autoren häufiger. Solche statistischen Berechnungen haben allerdings nur beschränkten Werth, da sie je nach dem Krankenmaterial schwankende Resultate ergeben. Ebenso weichen die Angaben über den Ausgangspunkt der Fuss tuberculose von einander ab. Nach der Statistik von Mondan aus der Klinik Ollier's waren unter 170 anatomisch untersuchten oder operirten Fällen 114 primär ossale, 31 primär synoviale Tuberculosen und 25 Fälle mit zweifelhaftem Ausgangspunkt der Tuberculose. Unter den 114 primär ossalen Tuberculosen war erkrankt: 40mal Calcaneus, 29mal Talus, 14mal Tibia, 2mal Fibula, 5mal *Ossa cuneif.*, 5mal Metatars. I, 4mal Cuboides, 3mal Naviculare, 12mal mehrere Knochen zu gleicher Zeit. Die geringe Zahl der synovialen Tuberculosen in dieser Statistik erklärt sich wohl dadurch, dass die rein synovialen Tuberculosen leichter ausheilen

und daher seltener anatomisch untersucht werden als die durch grössere Knochenherde bedingten Tuberculosen. Andererseits ist die Zahl der Erkrankungen des Metatarsus und der Zehen so gering, weil die Statistik sich auf klinische Beobachtungen stützt und deswegen jene Erkrankungen, die meistens ambulant behandelt werden, sehr wenig berücksichtigt.

Je nach der Localisation der Fusstuberculose gestaltet sich auch die weitere Entwicklung und anatomische Ausbreitung verschieden. Man kann daher bis zu einem gewissen Grade eine anatomische Eintheilung zur Grundlage der klinischen Besprechung machen.

Die Tuberculose des Talocruralgelenkes ist in der überwiegenden Mehrzahl der Fälle eine primär ossale Tuberculose. Gelegent-

Fig. 235.



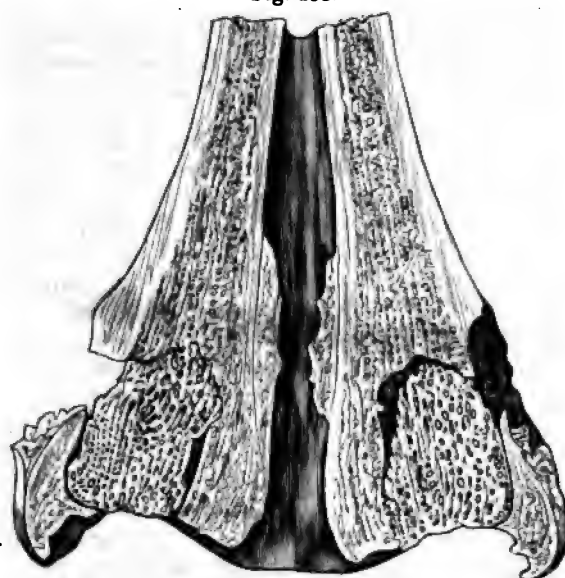

Tuberculöser Sequester der Tibia. (Nach König.)

lich bestehen mehrere tuberculöse Knochenherde. Am häufigsten — darin stimmen fast alle neueren Autoren überein — liegt der Knochenherd im Talus. An der Tibia und Fibula kommen kleine tuberculöse Herde subchondral oder am Rande der Synovialinsertion vor. Sie entgehen bei grösseren Zerstörungen des Gelenkes leicht dem Operateur, so dass eine primär synoviale Tuberculose fälschlich angenommen wird. Andererseits kommen auch grosse tuberculöse Herde mit oder ohne Sequester in der Epiphyse der Tibia, seltener der Fibula vor (Fig. 235). Das Gelenk zwischen Tibia und Fibula ist bei länger bestehenden Erkrankungen selten noch gesund. Ein Uebergreifen des Processes auf das untere Talusgelenk findet ebenso wie umgekehrt sehr leicht statt. Auch nach vorne kann sich die Tuberculose ausdehnen, so dass dann der Talus rings von tuberculösen Massen umgeben ist.

Vallas fand bei einer Zusammenstellung der von Ollier operirten Fälle den primären Sitz der Tuberculose:



im Talus . . . . .	22mal
„ Calcaneus . . . . .	13mal
„ Naviculare . . . . .	3mal
„ Cuboides . . . . .	1mal
in der Malleolengabel . . .	9mal
„ „ Synovialis . . . . .	23mal
Summa	71mal.

Auch hier ist die geringe Anzahl der primären Synovialtuberculosen vielleicht dadurch zu erklären, dass die Statistik nur die schwereren und daher operativ behandelten Fälle umfasst. Riedel, welcher jede Fussgelenkstuberculose, sobald die Diagnose sicher war, operirte, fand jedoch den Procentsatz der primär synovialen Tuberculosen nur sehr wenig höher, nämlich 36 Procent.

Unter Zugrundelegung mehrerer Statistiken, der von Audry, König, Mondan, Münch, Spengler, Vallas, und des Materials der v. Bruns'schen Klinik berechnet Hahn unter 907 Fällen 31 Procent primäre Synovialtuberculosen und 68,7 Procent primäre Knochentuberculosen. 74mal war der Ausgang unbestimmt.

Breitet sich die Tuberculose auch ausserhalb des Gelenkes aus, kommt es zu paraarticulären Schwellungen, Abscessen und Fisteln, so finden wir diese am häufigsten an der Aussenseite der Strecksehnen, aber auch unter den Malleolen treten Fisteln auf, oder hinten zu beiden Seiten des Achillessehne. Letzteres scheint besonders gern bei Herden am hinteren Rand der Tibia oder des Talus, oder bei Erkrankungen des Talocalcanealgelenkes, sei es mit, sei es ohne Tuberculose des Calcaneus, der Fall zu sein. In manchen Fällen breitet sich die Eiterung entlang den Sehnenscheiden weithin aus und bricht erst an ganz entfernt gelegenen Stellen durch. Die Scheiden der retromalleolären Sehnen scheinen etwas häufiger als diejenigen der dorsalen zu erkranken.

Die ersten klinischen Symptome der Sprunggelenkstuberculose bestehen selten in einem Hydrops des Gelenkes. Gewöhnlich tritt unter geringer Schmerzhaftigkeit des Gelenkes, die den Patienten leicht hinken lässt, eine weiche Schwellung der Synovialis auf. Meistens markirt sie sich zunächst zu Seiten der Strecksehnen, hebt diese empor und tritt erst später auch in der Malleolengegend und an der Hinterfläche des Gelenkes auf. Jedoch variirt dies oft auch mit der Lage der Knochenherde. So kann die Schwellung und Schmerzhaftigkeit zuerst nur den Talus betreffen oder am hinteren Rande des Talus und der Tibia, oder dem Talocalcanealgelenke liegen. Erst ganz allmählig bilden sich dann, nachdem das Gelenk gewöhnlich schon erheblich zerstört ist, die paraarticulären Schwellungen und Abscesse aus.

Das Gelenk steht gewöhnlich in leichter Plantarflexion. Zugleich besteht oft eine geringe Neigung zur Klumpfussstellung, welche sich anfangs gut ausgleichen lässt und erst später fixirt wird. Nur bei Erkrankungen der Talotarsalgelenke finden wir auch die Adduction und Supination oft frühzeitig fixirt. Grössere Verschiebungen der Gelenkflächen gegen einander, Subluxationen und Luxationen kommen fast gar nicht vor, obgleich abnorme Beweglichkeit sowohl seitlich als auch nach vorne und hinten sehr oft besteht, wenn der Bandapparat zerstört und die Knochen defect sind. Das Ausbleiben der Luxation liegt wohl nur daran, dass die Stellung des Fusses in der Malleolengabel so gut gesichert ist.



Schmerzen beim Gehen sind eines der ersten Symptome, ebenso Druckschmerz. Sie können sich hochgradig steigern, aber bisweilen sieht man auch Patienten mit riesigem Tumor albus noch umherhinken und den Fuss, wenn auch vorsichtig, ansetzen. Fieber kann, wie bei allen Gelenktuberculosen, fehlen und auch bei Eiterungen sehr gering sein, wenn nicht Phlegmonen eintreten oder das Glied stärker bewegt worden ist.

Die Unterscheidung, ob die vorliegende Gelenkentzündung eine tuberculöse oder eine durch andere Ursachen entstandene ist, muss sich aus allgemeinen Gesichtspunkten und der Anamnese ergeben. In Betracht zu ziehen sind da hauptsächlich rheumatische, syphilitische Gelenkentzündungen oder die Residuen einer länger bestehenden gonorrhoeischen, ferner die Schwellungen bei schmerzhaftem Plattfuss. Ältere kommen wohl acute Entzündungen oder centrale Knochenabscessen in Frage.

Die Diagnose der Tuberculose des Talocruralgelenkes wird nach allem nicht schwer sein, zumal da das Gelenk so frei der Betastung und Besichtigung zugänglich ist. Tuberculosen der Sehnenscheiden sind in der Regel durch die Lage und unregelmässige Ausdehnung der Schwellung, welche nicht die ganze Gelenkgegend umgreift, wohl zu unterscheiden. Jedoch kann es bei gleichzeitiger Erkrankung der Sehnenscheiden und des Gelenkes schwierig sein, zu erkennen, ob nur eine der beiden Erkrankungen oder beide vorliegen. Ebenfalls kann es Schwierigkeiten machen, zu bestimmen, ob die Tuberculose auch auf das Talocalcanealgelenk übergreifen hat, also beide Gelenke krank sind, oder ob nur das obere oder das untere Gelenk des Talus betheiligt ist. Bei alleiniger Erkrankung des Talocalcanealgelenkes liegt die Schwellung mehr unterhalb der Knöchel und geht auf den oberen Abschnitt des Calcaneus über. Dagegen bleibt die Knöchelgegend und vor allem die vordere Fläche des Talocruralgelenkes frei, während bei gleichzeitiger Betheiligung des Talocruralgelenkes auch diese Regionen geschwollen sind.

Der Talus ist, wie erwähnt, recht häufig der Sitz von Knochenabscessen, die bald im Halse, bald — dies ist das Gewöhnlichere — im Körper des Knochens liegen. Im Anfange soll die localisirte Schwellung und Schmerzhaftigkeit des Talus charakteristisch sein. Jedoch tritt sehr bald, meistens sogar gleichzeitig, eine Gelenkerkrankung an einem der Gelenke des Talus, und zwar am häufigsten des Talocruralgelenkes, auf, so dass die ursprüngliche Localisation verdeckt wird. Die Diagnose eines Talusherdes ist daher gewöhnlich unsicher. Nur wenn alle drei Gelenkverbindungen des Talus gleichzeitig betheiligt sind, kann man mit Wahrscheinlichkeit einen Herd im Talus annehmen.

Unter 170 Fällen von Talustuberculose der v. Bruns'schen Klinik war nur einmal das Fussgelenk intact, und zwar in Fällen, wo der Herd im Collum, im Caput oder an der Unterfläche des Talus sass (Hahn).

Die Tuberculose des Calcaneus nimmt einen isolirten Standpunkt ein. Der Calcaneus ist von allen Tarsalknochen am häufigsten der Sitz tuberculöser Herde, und sehr gern bilden sich grössere Sequester in ihm. Die Herde liegen oft unterhalb und etwas nach hinten vom Sinus tarsi, also etwa an der Grenze von Processus anterior und

Körper des Knochens (Fig. 236), oft aber auch im Processus posterior und können sich dann namentlich bei Kindern nach vorne ausdehnen. Der hinterste Abschnitt, entsprechend der Epiphyse, an welche sich die Achillessehne ansetzt, bleibt oft gesund, jedoch kommen auch isolirte Erkrankungen dieses Abschnittes vor, welche nach hinten durchbrechen. Ausserdem kommen diffuse, käsige Degenerationen und fast totale Sequestrierungen vor.

Die Tuberculose des Calcaneus bleibt in der Mehrzahl der Fälle

Fig. 236.



Fig. 237.



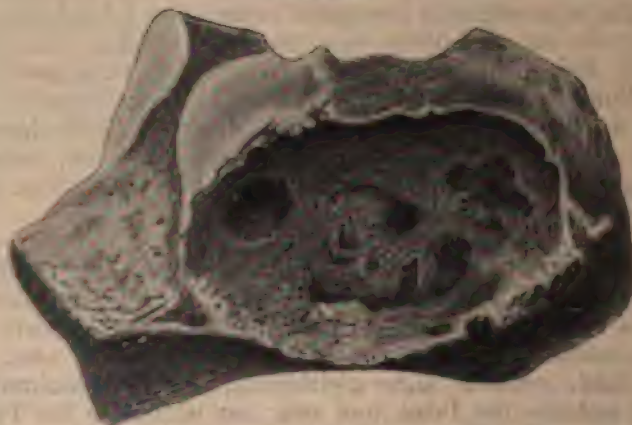

Tuberculöse Herde im Calcaneus. (Nach Finotti.)

auf den einen Knochen beschränkt ohne Betheiligung der Gelenke (unter 40 Fällen von Calcaneustuberculose bei Mondan 26mal, unter 200 Fällen der v. Bruns'schen Klinik 87mal). Durchbruch und Fistelbildung findet dann am häufigsten nach aussen oder aussen unten statt, viel seltener nach innen oder hinten. In der Minderzahl von Fällen (nach Mondan unter 40 Fällen 14mal) erkranken auch die anstossenden Gelenke, am häufigsten das hintere Talocalcanealgelenk und danach das Talocruralgelenk. Abscesse und Fisteln findet man dann häufiger an der Innenseite des Fusses oder zu beiden Seiten der Achillessehne. Seltener ist die Gelenkverbindung mit dem Cuboides ergriffen. Bei Betheiligung der Weichtheile treten tuber-



culöse Sehnenscheidenentzündungen am leichtesten an den Peronei auf, die ja sehr enge Beziehungen zum Calcaneus haben, weniger häufig an den Sehnen der Innenseite der Fusswurzel. Die Erkrankung der letzteren ist aber von Bedeutung, weil der Process sich dann weit in der Sohle verbreiten und dadurch die Prognose sehr verschlechtern kann.

Die Calcaneustuberculose bietet in vielen Fällen recht charakteristische Symptome. Die Umgebung des Knochens ist geschwollen, der Knochen oft auch selbst verdickt, so dass er den Verdacht auf eine Geschwulst oder eine osteomyelitische Nekrose erregt. Die Schwellung liegt unterhalb der Malleolen und lässt diese frei. Je weiter nach hinten sie liegt, desto leichter ist die Localisirung auf das Fersenbein allein zu erkennen. König will in diesen Fällen häufiger Fistelbildung am Tuber calcanei und Ausbreitung im Gebiete der Achillessehne, Wiesinger die Betheiligung der Bursa achillea beobachtet haben. Wir haben dies Verhalten ohne Gelenkerkrankung nur selten gesehen. Bei Betheiligung des Talocalcanealgelenkes reicht die Schwellung etwas höher nach den Malleolen hinauf, auch sollen Pro- und Supinationsbewegungen schmerzhaft werden. Eine sichere Diagnose der Erkrankung dieses Gelenkes ist jedoch kaum zu stellen. Eher noch kann man die Betheiligung des Cuboidgelenkes erkennen, vor allem aber diejenige des Talocruralgelenkes.

Die Tuberculose der vorderen kleinen Tarsalknochen und ihrer Gelenke bietet ein recht typisches Bild. Je nach dem Ausgangspunkte kann sie auf die äussere oder innere Seite des Fusses beschränkt bleiben. Am häufigsten noch ist dies der Fall bei Erkrankungen des Cuboides oder des Naviculare. Für gewöhnlich aber zeichnet sich die Tuberculose des vorderen Tarsus dadurch aus, dass sie ziemlich schnell den ganzen Querschnitt des Fusses vom Chopart'schen bis zum Lisfranc'schen Gelenke umgreift. Die vorderen Gelenkflächen des Talus und Calcaneus erkranken dann sehr oft, während der hintere Theil des Tarsus und vor allem das Talocruralgelenk frei bleiben oder erst sehr spät betheiligt werden. Auch das Lisfranc'sche Gelenk mit der Basis der vier letzten Metatarsi ist meistens erheblich erkrankt und zuweilen liegt sogar in einem von diesen der primäre Erkrankungsherd. Dagegen findet man eine gleichzeitige Erkrankung des Metatarsus I oder des Gelenkes zwischen diesem und dem Cuneiforme I ziemlich selten, was seinen Grund darin hat, dass dieses Gelenk viel sicherer als die übrigen Gelenke isolirt ist. Es bleibt daher zuweilen ganz allein gesund und erkrankt häufig für sich allein. Dagegen sind die beiden Synovialsäcke, welche sich zwischen den vier letzten Metatarsi und dem Tarsus befinden, viel weniger gut von einander geschieden, so dass die Tuberculose sich oft schnell in der Querrichtung des Lisfranc'schen Gelenkes ausbreitet. Und ebenso ist die Grenze nach dem Tarsus hin keine sichere, sondern wird von der Tuberculose sowohl in der Richtung zum Tarsus hin wie auch umgekehrt leicht überschritten.

Aus der Localisation der Schwellung und Schmerzhaftigkeit wird man im Beginn die Lage des Ursprungsherdes erkennen können, später aber umgreift die Schwellung gleichmässig den Fuss von den Metatarsen bis zum Chopart'schen Gelenk und verhindert eine genaue



anatomische Diagnose. Tritt Eiterung ein, so pflegt der Durchbruch nach dem Dorsum oder den Seiten hin stattzufinden. Abscesse in der Planta erreichen unter der straffen Fascie meist eine bedeutende Ausdehnung, ehe sie durchbrechen. In hochgradigen Fällen ist der ganze vordere Abschnitt der Fusswurzel vom Chopart'schen Gelenk bis über die Basen der Metatarsi hinaus spindelförmig geschwollen, oft von vielen Fistelgängen durchzogen. Der Fuss steht in Plantarflexion; namentlich der vordere Abschnitt ist plantarflectirt und oft zugleich adducirt und leicht supinirt.

An dem Metatarsus und den Zehen tritt die Tuberculose ebenso wie an dem Metacarpus und den Fingern bei Kindern gewöhnlich unter dem Bilde der Spina ventosa auf. Die Erkrankung ist oft multipel. Bei Erwachsenen ist die Auftreibung des Schaftes der Knochen seltener, dagegen die Erkrankung der Gelenkenden und der Gelenke häufiger. Am gewöhnlichsten sind Metatarsus und Metatarsophalangealgelenk des Hallux betroffen, seltener der 5. Metatarsus oder die anderen Knochen und Gelenke. Die Verschiedenheit in der Ausbreitung dieser Erkrankungen auf den Tarsus haben wir soeben besprochen.

Unter Benützung der oben erwähnten Statistiken hat Hahn 1231 Fälle von Tuberculose der Fussknochen zusammengestellt und fand folgendes Frequenzverhältniss: Calcaneus 25,9, Talus 23,6, Cuboid 12,5, Naviculare 8,9, Cuneiformis 8,8, Metatarsi 8,9, Malleolen 7,7 und Phalangen 1,7 Procent.

Die Behandlung der Tuberculose der Fusswurzel und des Talocruralgelenkes soll im Beginne des Leidens eine conservative sein. Nur diejenigen Fälle, bei welchen man mit Sicherheit einen grösseren tuberculösen Knochenherd diagnosticiren kann, wie z. B. manche Fälle von Calcaneustuberculose, greift man besser sofort operativ an. Wenige Chirurgen werden wohl damit einverstanden sein, jede Tuberculose des Sprunggelenkes zu operiren, sobald die Diagnose Tuberculose feststeht, denn eine nicht unbedeutende Anzahl von Fällen, namentlich bei jugendlichen Individuen, heilt ohne Operation aus.

Die Art der conservativen Behandlungsmethoden weicht nicht von den bei Tuberculosen gemeinhin üblichen ab. Solange nicht erhebliche Eiterung vorhanden ist, wirken Ruhe und Fixation zugleich mit leichter Compression und eventuell bei starker Schwellung mit Hochlagerung verbunden am besten. Der Fuss ist selbstverständlich in rechtwinkliger Stellung zum Unterschenkel und in Mittelstellung zwischen Pro- und Supination zu fixiren, da er nur so brauchbar bleibt, wenn Ankylose eintritt. Man kann dies in Schienen und abnehmbaren fixirenden Apparaten erreichen, am besten und einfachsten aber durch einen gut anschliessenden Gypsverband. Ruhe und Feststellung des Gelenkes gelingt ohne Zweifel am vollkommensten, wenn der Patient liegt. Kinder vertragen dies ganz gut auch längere Zeit hindurch. Immerhin ist es auch bei ihnen, weit mehr aber noch bei älteren Patienten wünschenswerth, die Zeit der Bettruhe so viel als möglich abzukürzen. In den gewöhnlichen fixirenden Verbänden und Apparaten dürfen die Patienten den Fuss nicht zum Gehen gebrauchen, da in ihnen die Fussgelenke belastet werden würden. Sie müssen an Krücken mit erhobenem Fusse sich bewegen. Zweckmässig ist es daher, Geh-

verbände anzulegen, mit welchen der Patient auftreten kann, ohne die Ruhe und Entlastung des Fusses zu stören. Man kann dies durch einen einfachen Gypsverband erreichen, der an den Tibiacondylen fest anschliesst, so dass der Patient sich mit den Condylen stützen kann.

Damit der Fuss beim Auftreten nicht belastet wird, legt man innerhalb des Verbandes unter die Fusssohle ein sehr dickes Wattepolster und verstärkt die Fussplatte des Verbandes so weit, dass sie tragfähig wird. Der Fuss schwebt dann in dem Verbande. Da die Fussplatte eines Gypsverbandes aber doch leicht nachgibt, so ist es noch praktischer, man befestigt über dem Verbande mit Gyps- oder einigen Stärkebinden einen Trittbügel aus Bandeisen, der unten einige Centimeter von der Sohle des Verbandes absteht. Die Sohle des anderen Fusses wird erhöht. Man kann solche Verbände auch abnehmbar machen, wenn man festeres Material wählt. Rathsamer ist es aber, abnehmbare Verbände aus zwei Theilen anzufertigen, von denen der eine wie ein festsitzender hoher Schnürschuh den Fuss fixirt, während der andere vermittelt eines Trittbügels die Belastung auf die Tibiacondylen oder das Tuber ischii überträgt.

Neben der Fixation des Fusses kann man dann noch eine Localbehandlung der Tuberculose durch Injectionen von Jodoformemulsionen u. dergl. m. anwenden. Sie scheinen uns auch am Fusse oft eine günstige Wirkung auszuüben. In das Talocruralgelenk injicirt man am besten zu beiden Seiten der Strecksehnen, jedoch kann man auch nach der Lage der Hauptanschwellung oder der Abscesse andere Stellen wählen. Ebenso wird man sich bei Fusswurzel-tuberculosen nach der Schwellung resp. Eiterung richten. Ueber andere Behandlungsmethoden, wie z. B. diejenige mit Stauungshyperämie, die sich mit entlastenden Apparaten wohl verbinden liesse, stehen uns keine eigenen Erfahrungen zu Gebote.

In welchen Fällen man die conservative Behandlung versuchen und wie lange man mit dem Versuche fortfahren soll, ist schwer zu bestimmen. Bei Kindern heilen auch eitrige oder sogar fistulöse Tuberculosen zuweilen unter Fixation und Jodoforminjectionen ohne Operation oder nach unbedeutenden Auskratzungen oder Spaltung der Fisteln und Abscessen. Wenn das Allgemeinbefinden der Kinder gut ist, rathen wir daher zunächst zu einer conservativen Behandlung. Nur schwere eiternde Tuberculosen, bei denen oft Fieber besteht, und besonders solche, bei denen man grössere Knochenherde vermuthen oder nachweisen kann, wie z. B. bei vielen Tuberculosen des Calcaneus, sind sofort zu operiren. Findet man bei mehrwöchentlicher Behandlung keine Besserung des localen Processes, verschlechtert sich das Allgemeinbefinden oder treten Erkrankungen innerer Organe deutlicher hervor, so ist die conservative Behandlung aufzugeben — darin wird die Mehrzahl der Chirurgen übereinstimmen —, und die operativen Eingriffe sind berechtigt oder nothwendig. Gewiss mögen noch manche anfangs aussichtslos erscheinende Tuberculosen nach Jahr und Tag ausheilen, aber die Gefahr der conservativen Behandlung ist grösser als diejenige der operativen. Ganz anders steht es bei Erwachsenen. Bei ihnen ist sehr wenig Aussicht vorhanden, dass eine conservative Behandlung zur Heilung führt, und zwar sind die Aussichten um so schlechter, je älter der Patient ist. Mit dem Auftreten der Eiterung wird bei Erwachsenen die Operation unbedingt nothwendig.

Zu der operativen Behandlung der Fusstuberculose wollen wir



die kleineren Eingriffe, wie Spaltungen und Auskratzen von Abscessen und Fisteln, nicht rechnen. Mit solchen Maassnahmen kann man wohl bei Kindern, wie erwähnt, die Heilung befördern, bei Erwachsenen aber wird man niemals Erfolg haben. Bei diesen tritt sogar häufig nach derartigen, von kleinen Schnitten aus gemachten Auskratzen eine Verschlimmerung und eine schnellere Verbreitung in benachbarte Gelenke, Sehnenscheiden und Weichtheile ein. Die Operation soll alles tuberculöse Gewebe entfernen. Dies gelingt nicht durch Auskratzen von Fisteln oder kleinen Schnitten aus, bei welchen man nur planlos, ohne zu sehen, vorgehen kann, sondern nur nach übersichtlicher Freilegung des ganzen erkrankten Gebietes durch Arthrektomie oder Resection oder aber durch die Amputation.

Wann man reseciren und wann man amputiren soll, darüber gehen die Meinungen auch heute noch weit aus einander. Im Allgemeinen aber hat man die Indicationen zur Resection in den letzten 10—20 Jahren immer weiter ausgedehnt und die Resultate der Resectionen sind bedeutend besser geworden als früher. Hierzu hat am meisten der Umstand beigetragen, dass wir die Scheu vor schlechten functionellen Resultaten nach ausgedehnten Resectionen, welche früher oft die vollständige Exstirpation der tuberculösen Massen gehindert hat, verloren haben. Denn heute wissen wir, dass auch nach sehr ausgedehnten Resectionen wegen schwerer Tuberculosen die Heilung eine schnelle und die Functionsfähigkeit des zurückbleibenden Fussrestes eine recht gute sein kann, besser als nach partiellen Fussamputationen. Gerade die radicalste Operationsmethode, welche am sichersten alles Krankhafte entfernt und dadurch Recidive verhindert, scheint uns heute die beste zu sein, denn sie gewährleistet am besten die rasche Heilung und bringt den Patienten am schnellsten auf die Beine. Letzteres ist von sehr grosser Bedeutung, denn die Gefahren der Resection liegen namentlich für ältere Leute hauptsächlich in der langen Dauer der Heilung und der dadurch bedingten Schädigung des Allgemeinbefindens. Bei der Entscheidung ob Resection, ob Amputation kommt gewiss der locale Befund am Fusse in Betracht, aber die Hauptfrage ist, kann der Patient eine längere Heilungsdauer ertragen. Für die Beantwortung ist das Allgemeinbefinden und vor allem das Alter des Patienten entscheidend. Isler fand bei den wegen Fusstuberculose resecirten Patienten unter 15 Jahren eine Mortalität von 5,1 Procent, zwischen 15 und 25 Jahren 10 Procent und über 25 Jahren 19,4 Procent. Auch die functionellen Resultate waren um so besser, je jugendlicher die Patienten waren. Eine bestimmte Altersgrenze, über welche hinaus man Resectionen nicht mehr versuchen soll, lässt sich nicht angeben. Nur im Allgemeinen kann man sagen, dass höheres Alter die Amputation indicirt. Eine schnell fortschreitende oder schon ausgedehnte Tuberculose der Lungen oder anderer Organe, amyloide Degeneration, hochgradige Schwäche bilden ebenfalls Contraindicationen zur Resection, wenn man auch gelegentlich bei derartig erkrankten jüngeren Individuen ein unerwartet günstiges Resectionsresultat erlebt.

Die Methoden der Resectionen am Fusse sind gerade durch die mannigfach wechselnden Anforderungen, welche die Exstirpation der Tuberculose stellt, unendlich zahlreich geworden. Wir können nur die wichtigsten erwähnen und wollen an dieser Stelle auch nur ihre Ver-



wendbarkeit bei den einzelnen Localisationen der Tuberculose besprechen. In Betreff der Ausführung verweisen wir auf den Abschnitt am Schlusse dieses Werkes.

Die operative Behandlung der Tuberculose des Talocruralgelenkes lässt sich kaum von derjenigen der Tuberculose der beiden hinteren Tarsalknochen trennen, da das Talocruralgelenk ja bei fast allen Erkrankungen der hinteren Tarsalia, ausgenommen manche primäre Calcaneustuberculosen, betheiligt ist. Das alte Verfahren der Resection des Sprunggelenkes nach Bourguery und v. Langenbeck ist bei Tuberculosen nicht günstig, denn es genügt nicht zur übersichtlichen Freilegung der Tuberculose, opfert zu viel von den Unterschenkelknochen und gefährdet dadurch, da gerade bei der Tuberculose die Knochenregeneration oft mangelhaft bleibt, die spätere Function des Fusses. Dagegen hat das an diese Methode sich anlehrende Verfahren König's sehr wesentliche Vortheile. Dasselbe gibt jedenfalls eine bessere Uebersicht über das Gelenk als die meisten anderen Methoden mit vorderen oder hinteren Längsschnitten, wenn man nicht nach Vogt und Ollier stets den Talus entfernen will. Durch die Erhaltung der äusseren Flächen der Malleolen und dadurch, dass man modellirend nur das Kranke entfernt, ist die spätere Function des Gelenkes, so weit als möglich, gesichert. Die Uebersicht über die vorderen Abschnitte des Gelenkes, des Talus und eventuell auch des Talonaviculargelenkes ist eine recht gute. Die Exstirpation des Talus, wenn sie nöthig erscheint, gelingt leicht. Aber die Methode hat eine schwache Seite. Die Exstirpation der Synovialis an der hinteren Fläche des Gelenkes ist sehr schwierig, wenn man den Talus oder gar beide Gelenkflächen erhalten und nur die tuberculöse Synovialis exstirpieren will. König selbstkennt dies nicht. Man kann diese Schwierigkeit allerdings umgehen, wenn man nach dem Verfahren von v. Bruns noch einen oder zwei hintere Längsschnitte zu Seiten der Achillessehne hinzufügt. Auch Riedel's Modification des König'schen Verfahrens erscheint uns recht empfehlenswerth.

Eine sehr gute Uebersicht über das ganze Talocruralgelenk erreicht man ferner durch den äusseren queren Bogenschnitt nach Kocher oder durch den äusseren Längsschnitt nach Lauenstein. Bei beiden Methoden kann man sehr leicht das Gelenk so weit aufklappen und luxiren, dass man die Kapsel auch ohne Knochenresection übersehen und exstirpieren kann. Nur an der Innenseite, da, wo der Drehpunkt beim Luxiren des Gelenkes liegt, macht die Kapselexstirpation bisweilen Schwierigkeiten, namentlich bei Erwachsenen. Man könnte dem Uebelstande durch einen zweiten inneren Längsschnitt abhelfen, jedoch erscheint es uns in Fällen, bei welchen die Tuberculose sich an der Innenseite des Fusses nach dem Talonaviculargelenke hin oder in den Sehnenscheiden und Weichtheilen ausgebreitet hat, praktischer zu sein, entweder die eben erwähnte Methode König's oder aber den von Hueter besonders empfohlenen vorderen Querschnitt nach Heyfelder und Sédillot zu wählen. Besser noch ist, zumal wenn die Tuberculose sich auch nach den vorderen Tarsalabschnitten ausbreitet, ein vorderer Bogen- oder Lappenschnitt (Houssey). Man erhält durch ihn eine noch leichtere Uebersicht über das Talocruralgelenk und, wenn es nöthig ist, sogar über den ganzen Tarsus. Ausserdem ist die Wiederherstellung der Sehnenfunctionen, auch wenn die

Sehnen nicht genäht werden, um so sicherer, Sehnen durchschnitten werden. Man kann Zeit mit Jodeformgazetamponade behandeln. vorderen Quer- oder Bogenschnitte, da sie am am besten für schwerere Tuberculosen reservi

In Betreff der Frage der Nachbehandlung Resectionen, ob man ein bewegliches Sprungg erstreben soll, werden wir noch später auseinander setzen. Ein hinlänglich straffes neues Gelenk Resultat ist, welches man vor allem dann err die Malleolen schont, dass aber auch eine Ar eine vortreffliche Gebrauchsfähigkeit des Fusses hier nur noch hervorheben, dass nach unseren über Gelenkresectionen wegen Tuberculose ei gegen Recidive zu schützen scheint als eine Man sollte daher gerade bei Resectionen weg sehr die Beweglichkeit auf Kosten einer definit sondern in schweren Fällen mit einer Ankylo

Umfasst die Tuberculose hauptsächlich Talocruralgelenkes oder das Talocalcanealgel zu beiden Seiten der Achillessehne aus, so erkrankten Parthien von hinten her am bes verschiedenen zu diesem Zwecke angegebenen ( scheinen uns die Methoden von Szabanejew eignensten zu sein. Man erlangt durch beide Zugang zu den hinteren Abschnitten von Til und zu dem hinteren Talocalcanealgelenk. Talus und Ausräumungen des Talocruralgelenk Wege ausführen, jedoch sind beide Methode sich zugleich auch auf die vordere Seite des dehnen, weniger zu empfehlen. Für isolirte T Talocalcanealgelenkes schlägt Ollier eine migen Lappenschnitt vor, dessen Basis nach eine Schenkel des V vor der Achillessehne, äusseren, resp. inneren Fussrande verläuft. Isol Gelenkes sind jedoch recht selten. Gewöhnl vom Talus aus und dann meist zugleich mit dass eine Resection dieses Gelenkes mit Exsti wird, oder es erkrankt von einem Herde des handelt es sich hauptsächlich um die Beseitig

Tuberculöse Herde im Calcaneus räu der Aussenseite her aus und zwar auch dann Innenseite bestehen. Bei Kindern genügt es oft schnitt den Herd freizulegen und auszuschä Die Höhle füllt sich allmählig von selbst. Si gross, so ist es, ganz besonders bei älteren I Abtragung der seitlichen Wandungen die Hö sich die Weichtheile hineinlegen lassen. Alsd oder winklige Schnitt an der Aussenseite, wie des Calcaneus geführt wird, wohl am geeignet

käsige Infiltration des Knochens oder durch Erkrankung der anstossenden Gelenke bei einem grossen Calcaneusherde kann die Totalexstirpation des Calcaneus nöthig werden. In den meisten Fällen wird man aber doch noch Theile des Calcaneus und das Periost erhalten können. Auf die Wichtigkeit, diese zu erhalten gehen wir an anderer Stelle ein.

Ist ausser dem Calcaneus noch der Talus und sowohl das Talocalcaneal- wie das Talocruralgelenk erkrankt, so kann die Exstirpation beider Knochen, des Talus und Calcaneus (*Tarsectomia posterior*), nöthig werden. Man wird aber nur dann den Calcaneus total exstirpiren, wenn er gänzlich zerstört oder von Eiter umspült ist, oder wenn auch seine vordere Gelenkverbindung krank ist. Sehr oft ist aber die untere Fläche des Calcaneus gesund (v. Bruns, Küttner), z. B. wenn der Calcaneus secundär vom Talus aus erkrankt oder der Herd in ihm nahe der oberen Fläche liegt. Dann sollte man die untere Fläche des Calcaneus als Sohlenfläche erhalten, und für solche Fälle scheint uns die *Resectio tibio-calcanea* nach v. Bruns sehr empfehlenswerth zu sein. Bei allen Resectionen der hinteren Tarsalia sollte man, wenn irgend möglich, die Resection so einrichten, dass der Fuss noch als Sohlenfuss gebraucht werden kann. Nur wenn auch die Weichtheile und die Haut der Fersengegend zerstört oder von Fisteln durchsetzt sind, halten wir die osteoplastische Resection nach Wladimiroff-Mikulicz für nothwendig.

Ist am vorderen Fusswurzelabschnitt die Tuberculose noch auf einzelne Knochen und Gelenke beschränkt, was man am ehesten noch bei Tuberculosen des Cuboides, des Cuneiforme I und der *Articulatio metatarsotarsalis I.* oder des Naviculare finden wird, so kann man bisweilen mit partiellen Resectionen des vorderen Tarsus auskommen. Dazu genügen in der Regel Längsschnitte an den Seiten oder je nach der Lage der Erkrankung in der Mitte des Fusses. Jedoch möchten wir nur bei jugendlichen Individuen zu solchen partiellen Operationen rathen. Hat sich die Tuberculose etwas weiter ausgedehnt, was, wie erwähnt, gerade am vorderen Fusswurzelabschnitte oft schnell geht, so empfiehlt es sich meistens, auch dann, wenn noch nicht der ganze Querschnitt des Fusses erkrankt ist, doch die vollständige quere Resection des Fusses (*Tarsectomia anterior*) zu machen. Namentlich bei älteren Individuen ist dies rathsam, weil bei ihnen die Knochenregeneration trotz Schonung des Periostes eine mangelhafte ist und daher störende Deviationen nach partiellen Resectionen des Fussquerschnittes eintreten, und weil gerade bei ihnen eine möglichst radicale Exstirpation der Tuberculose dringend nöthig ist.

Bei der Behandlung der Tuberculose an den Metatarsalknochen und den Zehen soll man mit den Versuchen einer conservativen Behandlung nicht zu weit gehen und nicht mit vieler Mühe und Geduld durch lange dauerndes Krankenlager die Erhaltung eines Gliedabschnittes erkaufen, der unter Umständen leicht entbehrt werden kann, und der nach seiner Heilung vielleicht wenig nützlich mehr ist, ja sogar später oft durch Deviationen und Contracturen Beschwerden macht. Bei Kindern heilen allerdings gelegentlich Tuberculosen des Metatarsus oder der Phalangen spontan aus, sei es ohne Eiterung unter allmäliger Schrumpfung, sei es unter längerer Eiterung nach Fistelbildung und

Ausstossung von Sequestern, jedoch ist die Heilung eine ausserordentlich langwierige, die Gefahr der weiteren Ausbreitung der Tuberculose ist daher nicht zu unterschätzen. Von der Behandlung mit Jodoformglycerinjectionen haben wir gerade bei der gewöhnlichen Form der kindlichen Tuberculose, der Spina ventosa, sehr wenig Erfolg gesehen. Sobald Eiterung eintritt, ist jedenfalls ein operatives Vorgehen dringend zu rathen. Noch viel ungünstiger steht es bei den Erwachsenen. Hier erscheint es uns am besten, sofort zu operiren.

Greift die Tuberculose der Metatarsalknochen proximal auf die Lisfranc'sche Gelenklinie über, so wird man eine Isolirung derselben auf ein einzelnes Gelenk wie erwähnt fast nur am Tarsometatarsalgelenk des Hallux finden und in diesem Falle das Gelenk reseciren oder bei Kindern mit dem scharfen Löffel auskratzen. In den übrigen Fällen wird meistens eine quere Resection der ganzen Gelenklinie, also eine Tarsectomia anterior mit gleichzeitiger Resection der Metatarsi, nöthig sein. Die auf einen Metatarsus beschränkte Tuberculose kann man bei Kindern zunächst durch ein energisches Evidement behandeln. Bleibt dabei aber nur eine dünne nachgiebige oder auch defecte Knochenschale zurück und ist die Epiphysenlinie zerstört, so ist infolge der narbigen Retraction, der Wachstumsstörung und Atrophie die Zehe später von geringem Werthe. Oft fährt man daher ebensogut, wenn man die Zehe sofort entfernt. Nur bei dem für die Gehfähigkeit wichtigen Hallux wird man, wenigstens wenn die hinten liegende Epiphysenlinie und das Periost zurückgelassen werden kann, den Metatarsus reseciren und die Zehe erhalten, da diese trotz ihrer Verkürzung noch einen willkommenen Stützpunkt bietet. Noch viel mehr wird man sich bei Erwachsenen zu überlegen haben, ob es sich lohnt, die Zehe zu erhalten. Bei ihnen wird man übrigens ziemlich selten zu Resectionen des Schaftes oder zu Exstirpationen eines Metatarsus genöthigt, da die gewöhnlich nahe den Gelenkenden sitzenden Krankheitsherde die Gelenke in Mitleidenschaft ziehen und nur die Resection dieser Gelenke in Frage kommt. Bei weiter gehender Tuberculose, der Betheiligung mehrerer Metatarsi oder des Lisfranc'schen Gelenkes möge man sich aber, zumal wenn es sich um ältere tuberculose Personen handelt, stets die Frage vorlegen, ob die Brauchbarkeit des nach der Resection zurückbleibenden Restes des Vorderfusses die Gefahr des Recidives und des langen Krankenlagers aufwiegt, und möge nicht zu lange mit einer partiellen Fussamputation warten.

Tuberculöse Erkrankungen der Metatarsophalangeal- und Interphalangealgelenke und der Phalangen wird man bei Kindern zunächst wiederum durch ein energisches Ausschaben oder durch Resection zu heilen versuchen und nur dann, wenn ein wenig brauchbarer Rest des Gliedes übrig bleiben würde, die Amputation oder Exarticulation ausführen. Bei Erwachsenen ist fast immer die Amputation der Resection vorzuziehen. Nur am Hallux wiederum, dessen Metatarsophalangealgelenk ja eine der Lieblingsstellen der Tuberculose ist, soll man schonender vorgehen und selbst bei Erwachsenen die Erhaltung der Zehe durch Resection des Gelenkes versuchen, wenn nicht die Ausdehnung der Erkrankung und vor allem der Allgemeinzustand und hohes Alter des Patienten es unmöglich machen.

So weit man nun auch die conservativen Bestrebungen in der operativen Behandlung der Fusstuberculose ausdehnen kann, so bleiben doch immer noch eine beträchtliche Anzahl von Fällen übrig, in denen die conservative Chirurgie scheitert, oder wo sie contraindicirt ist, sei es wegen weiterer Ausdehnung der Tuberculose, sei es wegen hohen Alters oder schlechten Allgemeinbefindens des Patienten. Dann ist eine Absetzung des Gliedes nöthig. Bestimmte Regeln über die Wahl der Amputations- oder Exarticulationsmethode kann man nicht geben. Nur Eines ist wichtig, dass man wirklich im Gesunden operirt und nicht zu sehr mit einem Stück Fuss oder Unterschenkel geizt. Gerade in diesen Fällen kommt Alles darauf an, ein locales Recidiv zu vermeiden, denn die Patienten haben eine schnelle Heilung nöthig. Gar nicht selten ist man bei ausgebreiteten Tuberculosen noch weiter gegangen in der Ausdehnung der Resection und hat ausser den hinteren beiden Tarsalia noch Theile des vorderen Fusswurzelabschnittes oder die ganze Fusswurzel mit Ausnahme des hinteren Abschnittes oder der Plantarplatte des Calcaneus resecirt. Ja sogar sämtliche Fusswurzelknochen mit oder ohne Gelenkflächen der Unterschenkelknochen wurden entfernt. Trotzdem war der Patient in vielen Fällen im Stande, den Fuss ganz gut zu gebrauchen. Die Schnittführungen waren in diesen Fällen sehr wechselnde, bald grosse äussere oder innere Längsschnitte, bald Querschnitte. Am praktischsten erscheint gerade für diese ausgedehnten atypischen Resectionen der grosse vordere Lappenschnitt. Die Funktionsfähigkeit wurde zum grossen Theil durch Knochenneubildung ermöglicht. Darum ist es sehr werthvoll, wenn man Theile des Calcaneus, sein Periost, Tuberositas oder Plantarplatte erhalten kann. Jedoch auch ohne dies kann der Fuss brauchbar werden.

#### Literatur.

*Tarsus und Talocruralgelenk: König, Die Tuberculose der Knochen und Gelenke.* — *Dorel, Lehrbuch.* — *Ollier, Traité des résections.* — *Billroth und Mensel, Arch. f. klin. Chir. Bd. 12.* — *Andry, Les tuberculoses du pied etc. Thèse de Lyon 1890.* — *Mondan, Rev. de chir. 1894.* — *Oserny, Caries der Fusswurzelknochen. Samml. klin. Vortr. Nr. 76.* — *Wiesinger, Deutsche Zeitschr. f. Chir. Bd. 43, S. 603.* — *Finotti, Deutsche Zeitschr. f. Chir. Bd. 40.* — *Vallas, Rev. de chir. 1890.* — *Biedel, Centralbl. f. Chir. 1893.* — *Kappeler, Deutsche Zeitschr. f. Chir. Bd. 13.* — *Nieuber, Arch. f. klin. Chir. Bd. 36 und 49.* — *Schmidt und Bardenheuer, Mitth. aus dem Kölner Bürgerhospital 1886, Heft 2.* — *Isler, Deutsche Zeitschr. f. Chir. Bd. 81.* — *Dumont, Langenbeck's Arch. B. 31.* — *Schmidt-Monnard, Ueber Pathologie und Prognose der Gelenktuberculose, insbesondere des Fusses. In.-Diss. Kiel 1888.* — *Rydygier, Behandlung der Gelenktuberculose. Wien und Leipzig 1895.* — *Bruno, Beitr. zur klin. Chir. Bd. 7, Münchner med. Wochenschr. 1891.* — *Küttner, Beitr. z. klin. Chir. Bd. 11.* — *Bodenwald, Ueber quere Resection des Fusses. In.-Diss. Göttingen 1891.* — *Kummer, Rev. de chir. 1891.* — *Spengler, Ueber Fussgelenks- und Fusswurzel-tuberculose. Deutsche Zeitschr. f. Chir. Bd. 44.* — *Katusch, Ueber Ostitis tuber. calcanei und ihre Behandlung. In.-Diss. Bern 1896.* — *Hahn, Ueber die Tuberculose der Knochen und Gelenke des Fusses. Bruno's Beitr. z. klin. Chir. B. 26, S. 524.*

#### IV. Contracturen und Deformitäten des Fusses.

Contracturen und durch sie bedingte Deformitäten kommen am Fusse ganz ausserordentlich häufig vor und spielen hier eine viel wichtigere Rolle als an irgend einer anderen Körperregion. Sie sind ausserdem überaus mannigfaltig in ihrer Gestalt und ihrer Aetiologie. Während bei den übrigen Gelenken die arthrogenen entzündlichen Contracturen gewöhnlich weit überwiegen, tritt die Bedeutung derselben



am Fusse wesentlich zurück. Dagegen sind Störungen als Ursachen der Deformitäten von viel geringerer Bedeutung. Eine grosse Gruppe der Fussdeformitäten ist die der Fuss von Anfang an fehlerhaft angelegt. Die äusseren Kräfte den normal angelegten Fuss in eine fehlerhafte Stellung und Entwicklung zu bringen, mag der congenitale Klumpfuss die Hauptgruppe entstehen im späteren Leben. Hierher gehören die schon erwähnten arthrogenen Contracturen, welche sich die durch Narbenschwundungen bestehenden Contracturen, z. B. der durch Narbenschwundungen entstehende Spitzfuss, anschliessen. Die Deformitäten anzuführen, welche durch übermässige Belastung oder schlechte Bekleidung des Fusses repräsentant dieser Art von Deformitäten ist, ist nicht der Ort. Es entsteht eine sehr grosse und wichtige Gruppe von Störungen durch Innervationsstörungen. Es sind dies vor allem die paralytischen Contracturen. Nach diesen Ursachen werden wir zu besprechen haben. Wir werden die einzelnen Formen der Contracturen eingehen, und einige Bemerkungen über die paralytischen Contracturen, die Ziele unserer Therapie bei den verschiedenen Deformitäten des Fusses voranschicken, da wir auf die Wiederholungen ersparen können.

Die Entstehung der paralytischen Contracturen. Zeit durch die antagonistische Theorie Delpschs, dass eine Muskelgruppe sollten die nicht gelähmten Antagonisten den Muskeltonus das Glied auf ihre Seite und die Stellung ziehen. Diese Theorie wurde schon längst widerlegt. Gänzlich beseitigt wurde sie aber durch v. Volkmann. Es ist das unbestrittene Verdienst v. Volkmanns zu haben, dass nicht nur bei Lähmung ein Muskeltonus, sondern auch bei Lähmung sämtlicher Muskeln Contracturen entstehen, dass dieselben wesentlich durch mechanische Einflüsse entstehen, und die Belastung desselben, entstehen zu weit, indem sie die Contraction und die Elasticität ausser Acht liessen. Seeligmüller hat dies wieder Geltung verschafft. Die Erklärung der Contracturen ist eine antagonistisch-mechanische. Die Contracturen werden bei einem Bewegungsversuch durch ihre mechanischen Momente auf den Fuss einwirken, und die Contracturen geben eine Stellung in ihrem Sinne geben. Wenn die mechanischen Momente auf den Fuss einwirken, so geben die Contracturen eine Stellung verharren, da die gelähmten Muskeln sind, jene primär willkürlich verkürzten Muskeln Elasticität dauernd verkürzt bleiben, zu dehnen. Das ist der letztere eingeleitet werden. In der Regel werden noch die äusseren mechanischen Momente einwirken, und die nicht gelähmten Muskeln, bald entgegen denselben die mechanischen Momente gewöhnlich stärker als die Contracturen.

Um die Wirkung der Eigenschwere und die Contracturen, welche auch für das Verständniss aller anderen Contracturen von der grössten Bedeutung ist, verstehen wir davon aus, dass alle den Fuss bewegenden

Alsdann wirkt auf den Fuss, wenn derselbe nicht zum Gehen und Stehen gebraucht wird, die Eigenschwere des Gliedes ein. Die Kenntniss dieser Einwirkung verdanken wir besonders Hueter. Bei Rückenlage des Patienten oder bei herabhängendem Fuss, z. B. wenn der Patient sitzt oder an Krücken mit erhobenem Fusse geht, ist der Theil des Fusses, welcher vor der Drehungsachse des Knöchelgelenkes liegt, viel schwerer als der kurze hintere Abschnitt. Daher sinkt die Fussspitze nach abwärts und die Ferse erhebt sich. Der Fuss stellt sich in Plantarflexion (*Pes equinus*). Aber die Bewegung in dem Talotarsalgelenke ist eine derartige und die Schwere des Fusses ist so gelegen, dass die Fussspitze auch adducirt, innenrotirt oder supinirt werden muss. Zu der *Equinusstellung* kommt also fast immer eine gewisse *Varusstellung* hinzu. Es entsteht daher ein paralytischer *Pes equino-varus*.

Anfangs lässt sich diese Stellung des Fusses noch leicht in die entgegengesetzte überführen. Allmählig aber schrumpfen die an der Concavität der Krümmung gelegenen Muskeln (*Plantarflexoren*), wenn sie nicht durch entgegengesetzte äussere Einwirkungen immer wieder gedehnt werden, die an der Convexität gelegenen (*Dorsalflexoren*) werden dagegen gedehnt. Ganz ebenso schrumpfen die Gelenkbänder und Fascien an der Concavität und dehnen sich an der Convexität. Hierdurch wird die abnorme Stellung fixirt, die Contractur ist fertig. Schliesslich verändern sich aber auch noch die Gelenke und die Knochen, indem der Gelenkknorpel da, wo die überknorpelten Gelenkflächen ausser Contact stehen, zu schwinden pflegt und nur da sich erhält, wo die Gelenkflächen gegen einander schleifen. Andererseits können bis zu einem gewissen Grade da, wo ursprünglich nicht überknorpelte Flächen gegen einander stehen, neue Knorpelflächen sich bilden, so dass Verlagerungen der Gelenke und sogar neue Gelenke entstehen. Und schliesslich verändern die Knochen auch entsprechend dem abnormen Druck resp. der abnormen Function ihre äussere Gestalt und ihre innere Structur. Durch alle diese Momente wird die Contractur immer weiter fixirt und verschlimmert.

Die eben beschriebenen Folgen der Einwirkung der Schwere auf die Stellung des Fusses treten nicht nur bei Lähmungen des Fusses auf, sondern alle Male dann, wenn die gesammte Musculatur, welche die Fussstellung beeinflusst, aus irgend einem Grunde functionell ausgeschaltet wird, einerlei ob dies mit oder ohne den Willen des Patienten geschieht; z. B. wenn bei Verletzungen oder Entzündungen der Knochen, Gelenke, Muskeln oder Sehnen in der Gegend des Sprunggelenkes die Muskeln geschwächt oder in ihrer Function gehemmt sind oder wenn der Patient selbst sie willkürlich ausschaltet, um Schmerzen zu vermeiden, oder wenn der Patient bei schweren Allgemeinkrankheiten, welche ihn hochgradig schwächen oder sogar benommen machen, lange Zeit in Rückenlage verharrt. Begünstigt wird dann die Entstehung der Contractur noch durch andere mechanische Einwirkungen, wie die Schwere der Bettdecke etc. Die Bedeutung der eigenthümlichen Vertheilung der Schwere des Fusses geht daher weit über das Gebiet der Lähmungscontracturen hinaus und ist stets bei allen oben erwähnten Erkrankungsformen des Fusses zu berücksichtigen. Leider geschieht es oft nicht, obgleich es so einfach ist, durch geeignete Uebungen oder Verbände die Entwicklung einer Contractur zu verhindern. Gar mancher Kranke büsst daher für die Sorglosigkeit seines Arztes unnöthigerweise mit einer vorübergehenden Behinderung seiner Gehfähigkeit oder gar mit einer dauernden Beschränkung derselben.

Dem Einflusse der Schwere des völlig gelähmten Fusses kann unter gewissen Bedingungen die Belastung des Fusses entgegenwirken. Wird der Fuss beim Gehen und Stehen mit der Sohle auf den Boden aufgesetzt, so drängt die Last des Körpergewichtes denselben in Dorsalflexion



und gleichzeitig in Abduction oder Pronation. Sie wirkt also gerade entgegengesetzt der Schwere des Fusses. Da aber die Plantarflexoren und Supinatoren wegen ihrer Lähmung der Kraft der Belastung keinen Widerstand entgegenstellen, so wird die Dorsalflexion und Abduction des Fusses nur durch Knochen- und Bänderhemmung beschränkt. Allmähig aber geben diese nach. Der Fuss nimmt daher bei der Belastung eine übertriebene Dorsalflexion und Abduction, d. h. die Stellung eines *Pes calcaneo-valgus*, an. Diese Stellung wird sich aber niemals fixiren, da bei jedem Aufheben des Fusses vom Boden und bei der Rückenlage die Schwere des vorderen Fussabschnittes den Fuss wieder in die extreme Plantarflexion zieht. Die Folge dieser Verhältnisse wird daher eine abnorm grosse Beweglichkeit der Fussgelenke, ein schlotternder Fuss sein. Aber nur dann können Belastung und Schwere einander so entgegenwirken, wenn der Fuss voll mit der Sohle aufgesetzt wird. Besteht schon, wie es sehr oft der Fall ist, ehe der Fuss zum Stehen und Gehen benützt wird, eine Contractur im Sinne der eigenen Schwere des Fusses, ein *Pes equino-varus*, wird also der Fuss nur mit der Aussenkante aufgesetzt, so wird die Belastung ihn nur noch weiter in Adduction und Supination drängen, d. h. sie wird ganz im Sinne der Schwere des Fusses wirken. Dann entsteht bald ein hochgradiger *Pes equino-varus*.

Nehmen wir nun an, dass nur eine Gruppe von Muskeln gelähmt ist, die antagonistische Gruppe aber functionirt, z. B. es seien die Dorsalflexoren gelähmt, die Plantarflexoren aber intact. Dann wird bei einem Bewegungsversuch der Fuss von den nicht gelähmten Wadenmuskeln in Plantarflexion gestellt und wird, da die gelähmten Dorsalflexoren ihn nicht mehr halten können, nach dem oben erwähnten Gesetz der Schwere in dieser Stellung verharren, so lange der Patient liegt oder den Fuss herabhängen lässt. Muskelwirkung und Schwere des Fusses unterstützen sich gegenseitig. Die Contractur wird daher frühzeitig eintreten. Wohl kann die Belastung des Fusses so, wie wir oben auseinandersetzen, entgegenwirken. Aber gewöhnlich vermag sie die *Equinovaruscontractur* nicht zu verhindern, und oft besteht diese schon, ehe der Patient zu gehen beginnt, so dass sie durch die Belastung, wie erwähnt, nur verschlimmert wird.

Setzen wir dagegen den Fall, dass die Plantarflexoren gelähmt, aber die Dorsalflexoren intact sind. Dann wird, wie Seeligmüller nachwies, durch die active Contraction der Dorsalflexoren, welche sich bei jedem Versuche der Bewegung wiederholt, der Fuss in Dorsalflexion gezogen, und er kann in dieser Stellung (*Pes calcaneus*) durch nutritive Verkürzung der Dorsalflexoren fixirt werden, vorausgesetzt dass nicht andere mechanische Momente für die gelähmten Plantarflexoren eintreten. Meistens ist aber letzteres der Fall, und zwar treibt die Schwere des Fusses diesen immer in Plantarflexion, sobald die nicht gelähmten Dorsalflexoren erschlaffen. Daher tritt bei den Patienten, welche weder stehen noch gehen, nur selten eine Contractur im Sinne des *Pes calcaneus* auf. Sobald aber der Patient den Fuss zum Gehen benützt, treibt die Kraft der Belastung den Fuss, wie oben geschildert wurde, in die Stellung eines *Pes calcaneo-valgus*. Diese Stellung wird aber ebenso wie bei den totalen Lähmungen des Fusses nur selten fixirt, weil die Schwere des Fusses den herabhängenden oder horizontal gelagerten Fuss immer wieder plantarflectirt.

Diese Beispiele mögen genügen, um das wechselnde Spiel der Kräfte, welche auf den gelähmten Fuss einwirken und bald Contracturen erzeugen, bald nicht, zu erklären. Wir werden noch mancherlei Modificationen der bisher erwähnten Contracturen oder Combinationen derselben zu besprechen und die Wirkung der verschiedenen mechanischen Kräfte und der in ihrer Ausbreitung so mannigfaltigen Lähmungen im einzelnen zu verfolgen haben.

Entsprechend den Entstehungsweisen der Deformitäten und den Ursachen der Bewegungsbeschränkungen wird auch unsere Therapie bei den verschiedenen Contracturen ein verschiedenes Ziel haben. Während wir bei einem grossen Theile der Patienten, deren Bewegungsapparat trotz der Contractur im Wesentlichen intact geblieben ist, darauf ausgehen, eine normale Function des Gliedes wiederherzustellen, und uns dies auch durch operative oder orthopädische Maassnahmen sehr oft mehr oder weniger vollständig gelingt, müssen wir uns bei anderen Gruppen von Contracturen mit geringeren Erfolgen zufrieden geben. Ganz besonders kommt hier die grosse Gruppe der paralytischen Contracturen in Betracht. Mit der Beseitigung der Contracturen ist der Patient noch nicht geheilt, vielmehr wird sich die Contractur allmählig wieder einstellen, sobald die Behandlung aufhört. Die Patienten sind daher während des ganzen Lebens zu einer Behandlung mit orthopädischen Apparaten, welche durch einen elektrischen Zug oder Federn die Function der gelähmten Muskeln ersetzen oder wenigstens die schlechten Folgen des Ausfalles der Function verhindern sollen, genöthigt.

Da diese Behandlung stets eine mühsame und für den Patienten lästige ist und ausserdem in der Armenpraxis schon der Kosten wegen auf grosse Schwierigkeiten stösst, so ist das Bestreben gerechtfertigt, sie durch andere Heilverfahren zu ersetzen oder wenigstens zu erleichtern. Es sind zwei ganz moderne Operationsmethoden, welche diesen Zweck verfolgen, nämlich die Arthrodese, d. h. die künstliche Versteifung der Gelenke, und die Sehnenüberpflanzung, d. h. die theilweise oder gänzliche Uebertragung der Function eines nicht gelähmten Muskels auf die Sehne eines gelähmten Muskels. Bei der ersteren Methode verwandeln wir den contracten oder abnorm beweglichen Fuss in eine steife natürliche Stelze, bei der letzteren dagegen suchen wir die Kräfte des noch functionsfähigen Restes der Muskulatur so zu gruppieren, dass sie bei ihrer Einwirkung auf den Fuss sich das Gleichgewicht halten und zugleich die Entstehung einer Contractur in Folge äusserer mechanischer Einwirkungen verhindern. Der Patient soll mit einem zwar schwächeren aber doch leidlich functionirenden Fusse gehen können, ohne dass abnorme fehlerhafte Fussstellungen entstehen.

Ohne Zweifel hat von den beiden Methoden die Sehnenüberpflanzung das idealere Ziel. Sie ist daher da, wo sie möglich ist, der Arthrodese vorzuziehen. Ueber Indicationen zu ihrer Ausführung und über die Dauerresultate sind jedoch die Acten noch nicht geschlossen. Man sollte aber nach unserer Ansicht daran festhalten, dass man die Sehnenüberpflanzung nur dann ausführt, wenn man durch sie einen Fuss zu erreichen hofft, der ganz ohne Schienenapparate oder wenigstens mit ganz unbedeutenden, leicht controllirbaren Apparaten functionsfähig ist. In allen anderen Fällen scheint uns für die Armenpraxis wenigstens, bei welcher man vor allem die Kosten der Apparate und die mühsam dauernde Behandlung vermeiden will, die Arthrodese empfehlenswerther zu sein. Zu beachten ist auch, dass die Sehnenüberpflanzung in sehr vielen Fällen nur dann einen guten Erfolg hat, wenn man im Stande ist, die mühsam und zeitraubende Nachbehandlung genügend durchzuführen. Die Arthrodese erfordert dagegen eine geringe und einfache Nachbehandlung.



## Capitel 1.

**Klumpfuss (Pes varus).**

Als Klumpfuss (Pes varus, equino-varus, pied bot varus, club-foot, piede varo) bezeichnen wir jede fehlerhafte, unter abnormen Bedingungen eingehaltene Supinationsstellung des Fusses (Bessel-Hagen). Mit der Supination muss physiologischerweise ein gewisser Grad der Adduction und Plantarflexion auftreten. In der Regel aber finden wir beim Klumpfuss eine über dieses physiologisch bedingte Maass hinausgehende Einwärtsdrehung und Senkung der Fussspitze, jedoch ist diese Erscheinung durchaus nicht constant und kann daher nur als eine Begleiterscheinung aufgefasst werden.

Im Allgemeinen bezeichnet man nur diejenigen Deformitäten als Klumpfüsse, deren Theile ihre fehlerhafte Stellung dauernd innehalten. Diesen gegenüber stehen die sogenannten „Klumpfussstellungen“, accidentell auftretende Verkrümmungen, welche nur vorübergehend bei gewissen Formen der Gelenkentzündung oder zeitweise bestehenden Muskelcontracturen auftreten, aus welchen aber unter gewissen Bedingungen auch ein wirklicher Klumpfuss hervorgehen kann.

## Aetiologie.

Wir unterscheiden zwei Hauptclassen von Klumpfüssen: 1. die angeborenen, und 2. die nach der Geburt erworbenen. Die erstere Classe ist weitaus die grössere, sie umfasst nach Bessel-Hagen 73,8 Procent aller Klumpfüsse, während auf die zweite nur 26,2 Procent kommen.

Unter den angeborenen Klumpfüssen unterscheiden wir nach Bessel-Hagen primäre oder idiopathische und secundäre Klumpfüsse. Erstere beruhen auf einer primären fehlerhaften Anlage des Keimes oder einer Bildungshemmung, letztere entstehen durch eine abnorme Wirkung mechanischer Kräfte auf den anfänglich in seiner Anlage normalen Fuss, sind also intrauterine Belastungsdeformitäten. Je mehr die Aetiologie des angeborenen Klumpfusses durchforscht wurde, desto mehr hat sich herausgestellt, dass die primären Klumpfüsse nur eine sehr kleine Gruppe bilden. Trotz dieses Missverhältnisses der beiden Gruppen und trotz der Schwierigkeit, sie scharf zu trennen, halten wir an der Eintheilung fest, weil sie zur Erörterung der Pathogenese uns günstig zu sein scheint.

Zu den primären idiopathischen Klumpfüssen gehören zunächst solche, welche durch Ausfall eines wichtigen Knochens entstehen. Am häufigsten ist der Defect der Tibia. Aber auch das Fehlen eines oder mehrerer Knochen des Tarsus, bisweilen zugleich mit Verminderung der Zehenzahl, Syndaktylien und Anomalien in der Muskulatur sind beschrieben worden. Zum Theil mögen diese Missbildungen auf einer fehlerhaften Keimanlage beruhen, zum Theil sind sie aber gewiss Hemmungsbildungen. Ferner fasst Bessel-Hagen diejenigen Fälle als Hemmungsbildungen auf, welche Anomalien in der Muskulatur, Verlagerung der Muskelinsertionen, des Ligamentum fundiforme aufweisen, und endlich die Fälle, in welchen sich an embryonalen Klumpfuss-



präparaten eine bereits vollkommen ausgebildete Gelenkverbindung zwischen Fibula und Calcaneus findet.

In den auf Hemmungsbildung beruhenden Klumpfüssen finden sich gewisse Anklänge an frühere Stufen der phylogenetischen Entwicklungsreihe, so z. B. die schräge Richtung des langen Talushalses, welche beim Orang vorkommt, worauf Parker und Shattock aufmerksam machten, ferner die Streckstellung der beiden hinteren Tarsalia, welche an den Fuss der digitigraden Säugethiere erinnert. Aber es wäre falsch in solch scheinbaren Thierähnlichkeiten, die auch bei dem secundären Klumpfuss vorkommen können, einen Atavismus zu erblicken. Sehr wohl aber deuten manche Eigenthümlichkeiten der klumpfussartigen Hemmungsbildungen auf die Erhaltung eines weiter zurückgelegenen Stadiums hin. In der Auffassung dieser Verhältnisse befindet sich Bessel-Hagen in vollem Widerspruche mit den früheren allgemein geltenden Anschauungen.

Dieffenbach hatte zuerst behauptet, dass Neugeborene stets mit Klumpfüssen ersten Grades zur Welt kämen. Eschricht hatte weitergehend zu zeigen gesucht, dass in früheren Perioden des Fötallebens die Füsse in noch viel stärkerer Supination als beim Neugeborenen ständen. Die ganzen Unterextremitäten sollten anfangs in der Weise verdreht gegen die Bauchfläche des Embryo hinaufgeschlagen sein, dass ihre Kniekehlen-seite der Bauchwand aufliegt, und dass die kleinen Zehen neben einander liegen. Durch eine eigenthümliche Drehung, welche in der ganzen Dicke der Extremitäten und vor allem durch eine schraubenförmige Richtung im Wuchse der Oberschenkelknochen erfolgt, rollen sich dann die Extremitäten auf. Bleibt diese Drehung an dem unteren Ende der Bauchglieder, an dem sie sich zuletzt vollendet, aus, so wächst der Fuss in die falsche Lage hinein und wird zum Klumpfusse. Diese Theorie, welche einst von Volkmann vertheidigt wurde, hat Berg noch in neuester Zeit nur wenig modificirt wieder aufgestellt.

Hueter ging ebenfalls von der Dieffenbach'schen Annahme aus, dass der Fuss des Neugeborenen physiologisch ein supinirter sei. Er suchte dies durch die Unterschiede, welche er und Adams zwischen dem normalen Fuss des Erwachsenen und des Fötus oder Neugeborenen fand, zu beweisen. Der Vergleich des normalen Fusses beim Neugeborenen mit dem Klumpfuss brachte ihn dann zu der Hypothese, der Klumpfuss sei gewissermassen eine pathologische Steigerung der physiologischen Supinationsstellung, welche durch eine excessive Ausbildung der fötalen, also der Supination entsprechenden Knochen- und Gelenkformen bedingt sei.

Bessel-Hagen's Untersuchungen, deren Ergebnisse grösstentheils mit denjenigen Scudder's übereinstimmen, zeigten nun, dass diese Theorien auf falschen Voraussetzungen beruhen. Die Drehung der Unterextremität, behauptet Bessel-Hagen, sei zweifellos ein für sich bestehender Vorgang, der in Bezug auf das Verhalten des Fusses keineswegs einen gleichmässigen Verlauf nehme und vielmehr, ohne irgend einen Einfluss auf die Stellung des Unterschenkels zum Fusse auszuüben, bald in höherem, bald in geringerem Grade ausgeprägt erscheine. Ausserdem weise beim Klumpfuss der Unterschenkel fast ausnahmslos eine Torsion nach innen auf, während er nach jener Drehungstheorie auswärts gedreht sein müsste, wie bei der Sirenenbildung. Ferner behauptet Bessel-Hagen auf Grund seiner Untersuchungen über die Stellung des Fusses zum Unterschenkel während des Embryonallebens mit voller Bestimmtheit, „dass die ursprüngliche Stellung des Fusses bei normalen Embryonen eine wesentlich gestreckte, in hohem Grade plantarflectirte ist, und dass ferner aus dieser Stellung heraus die Fussspitze sich allmählig erhebt, ohne dass inzwischen ein wirklich ausgesprochenes Stadium einer sogenannten physiologischen Klumpfussstellung durchlaufen wird. Zwar kommt in der Regel eine ganz geringe Abwei-

ehung im Sinne der Adduction von der gestreckten Anfangsstellung vor; allein eine gleichzeitige Drehung des Fusses im Sinne der Supination tritt nur ausserordentlich selten zu Tage.

Auf Grund dieser Untersuchungen, deren Ergebniss auch von anderen Autoren bestätigt wurde, kann man die Drehungstheorien Eschricht's und Berg's für abgethan erklären. Ebenso fällt durch sie die Theorie Hueter's, denn es gibt kein Entwicklungsstadium, in welchem die Supinationsstellung des Fusses, also die Klumpfussstellung, physiologisch wäre. Ausserdem bezieht sich die anatomische Aehnlichkeit, welche für Hueter zwischen den Fussknochen eines Neugeborenen und denjenigen eines Klumpfusses vorhanden war, thatsächlich nur auf solche Erscheinungen, welche in hohem Maasse individuellen Schwankungen unterliegen und demgemäss weniger wichtig sind. Ja, die Abweichungen beim Klumpfuss sind gar nicht immer stärkere Anspragungen normaler Fötusformen, sondern finden zum Theil in entgegengesetztem Sinne statt. So weicht z. B. das Hinterstück des Calcaneus bei dem normalen Fötus nach innen von der Längsaxe des Talus ab, und zwar in noch stärkerem Maasse als beim Erwachsenen, beim angeborenen Klumpfuss dagegen nach aussen.

Nach Bessel-Hagen's Theorie kann man folgerichtig beim primären durch Hemmungsbildung entstandenen Klumpfuss nur die Streckstellung der hinteren beiden Tarsalia durch ein Stehenbleiben auf früherer Entwicklungsstufe erklären. Bessel-Hagen deutet so die Entstehung der seltenen congenitalen Formen des reinen Pes equinus. Dass diese Formen so selten sind, erklärt sich ungezwungen daraus, dass auf den gestreckten, mit seiner Spitze weit vorspringenden Fuss leichter als sonst mechanische Momente (Uterusdruck etc.) einwirken, und zwar begreiflicherweise am häufigsten im Sinne der Supination. Bessel-Hagen leugnet also für derartige primäre Klumpfüsse die Bedeutung des Druckes nicht, aber für das Wesen der Deformität bleiben nach ihm unbedingt die primären Eigenschaften die bestimmenden. Diese sollen, wie schon zum Theil oben erwähnt, in der Abplattung des Taluskörpers, seiner keilförmigen Verjüngung nach hinten, in Verlagerungen der Ansätze von Sehnen und Bändern und einer calcaneo-fibularen Gelenkverbindung bestehen. Wir können entgegen Bessel-Hagen diese Veränderungen nicht ohne weiteres als charakteristisch für die Hemmungsbildung halten, denn es ist nicht nöthig, dass diese Verschiebungen und Verlagerungen zu einer Zeit entstanden sind, in welcher die Anlage der Muskeln, Sehnen, Bänder und Gelenke sich vollzieht. Wir glauben vielmehr, dass auch später im intrauterinen Leben durch mechanische Einwirkungen, welche fehlerhafte Stellungen bedingen, Kapselinsertionen und Sehnencheiden sich verlagern und abnorme Gelenke sich bilden können. Der einzig sichere Schluss, den wir aus jenen Verschiebungen ziehen zu können glauben, ist der, dass der Klumpfuss in verhältnissmässig früher Zeit entstanden ist, also bei der Geburt schon lange existirt hat. Mit Sicherheit zu bestimmen, ob ein Klumpfuss durch eine gehemmte Entwicklung der Gelenke, der Bänder- und Sehneninsertionen, oder durch nachträgliche Umformungen auf mechanischem Wege entstanden ist, das scheint uns zur Zeit noch nicht möglich zu sein.

Dafür, dass es primäre, idiopathische Klumpfüsse wirklich gibt, ist einer der besten Beweise die Thatsache, dass der Klumpfuss ebenso wie andere primäre Missbildungen vererbt werden kann. Die gar nicht übermässig selten vorkommende Wiederholung des angeborenen Klumpfusses bei mehreren Kindern desselben Elternpaares lässt zwar noch die Annahme einer secundären, durch äussere mechanische Ursachen entstandenen Deformität zu, nicht aber die Fälle, in welchen Klumpfussbildung vom Vater oder der Mutter auf die Kinder vererbt wurde.

wo der Klumpfuss durch drei Generationen sich wiederholte, oder von der ersten auf die dritte Generation vererbt wurde. Derartige Vererbung ist vielfach beobachtet worden.

Sehr viel zahlreicher als die primären sind jedenfalls die secundären Klumpfüsse. Die Lehre von der mechanischen Entstehung des Klumpfusses durch äussere, auf den normal angelegten Fötusfuss wirkende Kräfte ist ausserordentlich alt, sie geht bis auf Hippokrates

Fig. 238.



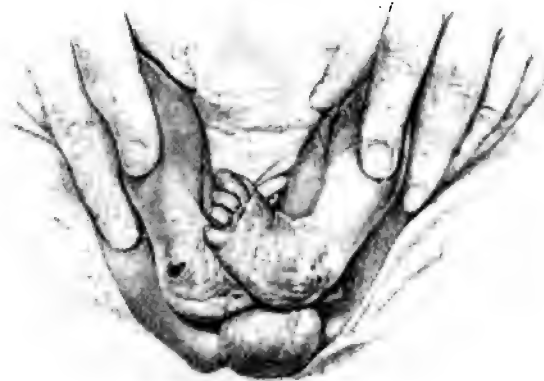

Fig. 239.



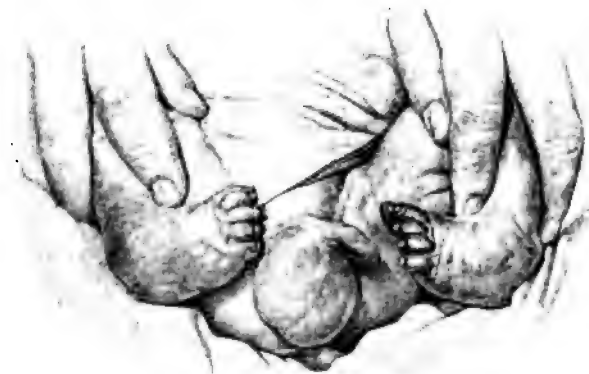

Lagerung der Füße des Fötus. (Nach Banga.)

und Galen zurück. Aber erst in neuerer Zeit hat man Beweise für sie gebracht und zugleich die Ursachen der fehlerhaften Druckwirkung erforscht. Bisweilen hält das Neugeborene gewohnheitsmässig seine Füße noch so, wie sie im Uterus gelegen haben, oder es gelingt leicht, aus der Deformität der Füße oder der Gewohnheitsstellung der übrigen Gelenke der Beine die Lage des Fötus im Uterus zu bestimmen. Die Abbildungen (Fig. 238—241) zeigen einige Beispiele davon. Bald ist nur ein Fuss, bald sind beide Füße zum Klumpfuss geworden, oder an dem einen Fuss finden wir einen Klumpfuss, an dem anderen einen Pes calcaneus oder calcaneo-valgus. Im letzteren Falle sind die Füße



sehr häufig in einander verschränkt gewesen (Fig. 242, 243). Noch sicherer als die Gewohnheitsstellung der Beine und die Form der Füße beweisen Druckmarken an der Haut, welche v. Volkmann zuerst beschrieben hat, die mechanische Einwirkung auf den Fuss. Diese Druckmarken sind kleine, glänzende, nahezu kreisrunde, atrophische Hautstellen, welche nur eine feine Lage von Epidermiszellen tragen. In ihrem Bereiche fehlen die Hautpapillen, Schweiss- und Talgdrüsen,

Fig. 240.



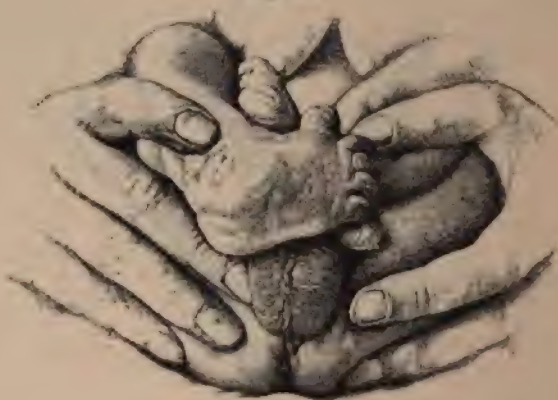

Fig. 241.



Lagerung der Füße des Fötus. (Nach Banga.)

und an Stelle des Fettpolsters unter der Druckstelle liegt bisweilen ein kleiner Schleimbeutel. Wir finden solche Druckmarken an hervorragenden Stellen (z. B. Malleol. ext.), welche von Seiten der Uteruswand oder eines fötalen Körpertheiles einem dauernd starken Druck, dem der Fötus nicht ausweichen konnte, ausgesetzt waren. Es kann daher keinem Zweifel mehr unterliegen, dass „ein dauernd in der gleichen pathologischen Richtung auf den Fuss einwirkender Druck oder auch die häufige Wiederholung eines derartigen Einflusses“ die Entwicklung des angeborenen Klumpfusses herbeiführen kann. Vorausgesetzt ist dabei, dass der Druck die physiologischen, das Wachstum

bedingenden Kräfte zu überwinden vermag. Der pathologische Druck kann eine andauernde und hochgradige Einschränkung der fötalen Bewegungen und als Folge der mangelhaften Bewegungen im Uterus eine deutlich hervortretende geringere Entwicklung der Muskulatur des kranken Beines verursachen, jedoch ist es nicht nöthig zur Entwicklung des Klumpfusses, dass die Bewegungsbeschränkung im Uterus eine sehr hochgradige ist und dass die Supinationsstellung ununterbrochen innegehalten wird. Es genügt, dass der Fuss des Fötus in den Pausen zwischen den einzelnen Bewegungen in seiner Ruhelage zu einem gewohnheitsmässigen Einhalten der Supinationsstellung veranlasst wird, dass letztere die gewöhnliche Ruhelage ist.

Fig. 242.



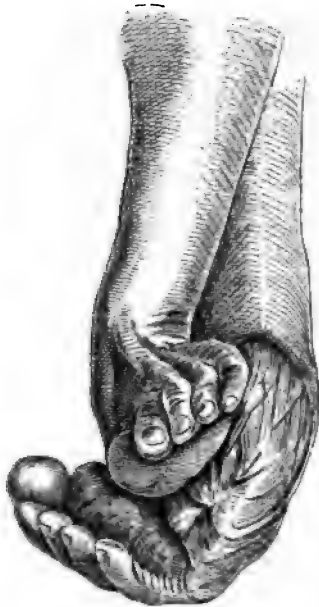

Fig. 243.



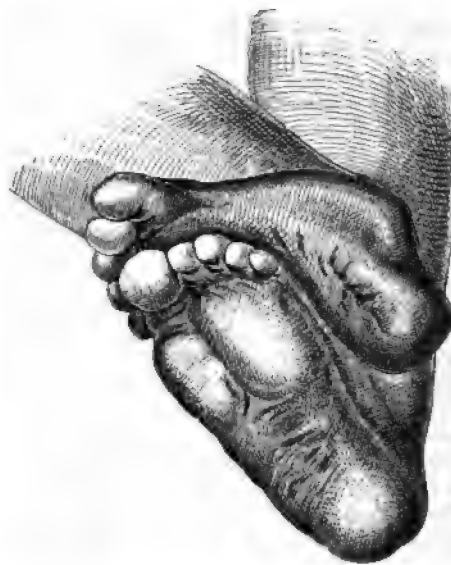

Verschränkung der Füße. (Nach Volkmann und nach Vogt.)

Die Bedingungen, unter welchen ein solches Missverhältniss zwischen den äusseren mechanischen Kräften und dem Vermögen des Fötus, sich ihrer Einwirkung zu entziehen, besteht, können in abnormen Verhältnissen in der Umgebung des normalen Fötus und in abnormen Zuständen des Fötus selbst liegen. Unter den abnormen äusseren Verhältnissen sind zunächst die Verwachsungen des Amnion mit der Oberfläche des Fötus und die recht seltenen Umschlingungen der Nabelschnur zu erwähnen, welche den Fuss in fehlerhafter Stellung festhalten. Weitaus die häufigste Ursache ist aber ohne Zweifel der Mangel an Raum im Uterus. Derselbe wird wahrscheinlich weniger durch unzureichende Ausdehnungsfähigkeit der mütterlichen Fruchthüllen als durch mangelhafte Absonderung des Liquor amnii, durch zu spät eintretende Absonderung, oder durch abnorme Verringerung desselben hervorgerufen. Gerade die Untersuchungen der neuesten Zeit haben es ja immer sicherer gemacht, dass diese Umstände bei der Entstehung von Missbildungen überhaupt eine wichtigere Rolle spielen, als wie



man früher annahm. Auch für den Klumpfuss sind genug einwandfreie Fälle mitgetheilt worden. Das Fruchtwasser braucht nicht vollständig zu fehlen, es kann nur relativ zu gering sein und doch die Bewegungen des Fötus hemmen. Dieser Raummangel erklärt dann sehr leicht einen Theil der allerdings ziemlich seltenen Fälle, bei welchen der Klumpfuss zugleich mit Contracturen an anderen Gelenken auftritt, z. B. mit Klumphänden. Ferner wird begreiflicher Weise der Raummangel leichter schädigend auf den Fuss einwirken, wenn der Fötus und vor allem seine Beine fehlerhaft gelagert sind. So ist das Vorkommen des Klumpfusses zugleich mit angeborenen Contracturen oder Luxationen im Hüft- und Kniegelenke zu erklären. Auch Tumoren der Gebärmutter, mehrfache Schwangerschaften und Doppelmissbildungen können zu der Raumbegengung beitragen. Bei Zwillingen ist oft das schwächere Kind, welches dem äusseren Drucke weniger Widerstand entgegensetzen kann, mit Klumpfüssen behaftet. Dagegen findet man, wenn der Klumpfuss mehrfach bei Kindern aus verschiedenen Geburten derselben Ehe auftritt, dass gerade die kräftigeren Kinder die verunstalteten sind. Auch dies deutet wohl auf eine relativ zu geringe Fruchtwassermenge hin.

K. Roser nimmt an, dass auch ohne Raumbegengung die Entwicklung des Klumpfusses sich dadurch mechanisch erklären lasse, dass der Fuss bei den fötalen Bewegungen die Uteruswand schief trifft und sich daher in die fehlerhafte Stellung hineintreten müsse, wenn solche Bewegungen häufig oder constant stattfinden. Diese Erklärung mag wohl etwas Richtiges enthalten, aber sie ist gewiss nicht zu verallgemeinern.

Die zweite Möglichkeit — abnorme Zustände des Fötus selbst — kann in den schon erwähnten ungünstigen Lagerungen der Extremitäten, Contracturen und Luxationen in Knie und Hüfte bestehen. Derartige Verhältnisse können auch den normalen kräftigen Fuss in seiner Widerstandskraft und Beweglichkeit so sehr hemmen, dass er sich einem äusseren Druck durch die Uteruswand nicht entziehen kann. Combinationen von Klumpfuss mit den erwähnten Deformitäten sind daher relativ häufig. Selten spielen Erkrankungen des Skeletsystemes, wie fötale Rachitis, eine Rolle. Sehr wichtig dagegen sind Erkrankungen und Defectbildungen des Centralnervensystemes mit congenitalen Lähmungen (Hydrocephalus; Rhachischisis und Spina bifida, Encephalocele, Exencephalie und Anencephalie). Das Vorkommen des Klumpfusses bei diesen Lähmungen ist für die Theorien verworthen worden, welche die Entstehung des Klumpfusses überhaupt auf musculo-nervöse Störungen zurückführen wollen. Es ist wohl heute nicht mehr nöthig, diese längst verlassenen Theorien zu widerlegen. Auch die bei congenitalen Lähmungen vorkommenden Klumpfüsse sind nicht eine unmittelbare Folge der gestörten Muskelthätigkeit, sondern entstehen durch mechanische Einwirkungen. Dafür spricht, dass Druckmarken gerade bei paralytischen Klumpfüssen beobachtet sind, dass die Füsse sich oft gegenseitig deformirt haben, z. B. auf der einen Seite ein Pes varus, auf der anderen ein Pes valgus, oder ein Genu varum gleichzeitig mit einem G. valgum besteht, dass bei voller Lähmung beider Beine gelegentlich nur ein einseitiger Klumpfuss vorhanden ist.

Die Frage, wann die Klumpfussentwicklung beginnt, ist sehr verschieden beantwortet worden. Aus unserer Darstellung geht wohl ohne weiteres hervor, dass wir die Entwicklung des Klumpfusses in jeder Periode des fötalen Lebens vom Beginne der Extremitätenbildung an für möglich halten. Für einen Theil der Klumpfüsse glaubten wir die Ursache in der Keimanlage suchen zu müssen. In Betreff der äusseren mechanischen Einwirkungen aber ist a priori anzunehmen, dass allzu grosse Engigkeit des Amnion störend wirken kann, sobald

die Extremitätenbildung deutlich begonnen hat, dass also die Klumpfussbildung sehr früh ihren Anfang nehmen kann. Manche Beobachtungen weisen entschieden darauf hin. Andererseits aber ist sicher, dass die letzte Zeit der Schwangerschaft mit der Abnahme der Fruchtwassermenge und mit der erheblichen Grösse des Fötus dem Wirksamwerden des Uterusdruckes günstige Bedingungen zu schaffen pflegt, und dass daher der Klumpfuss auch in dieser Zeit entstehen kann. Für diese Annahme sprechen einige anatomische Befunde. Man fand das Caput tali in zwei unter stumpfem Winkel auf einander stossende Facetten getheilt, von denen nur die innere normalen Knorpel, die äussere aber weisslichen degenerirten Knorpel besass. In einem Falle war auf der äusseren Hälfte des Taluskopfes ein feiner, abstreifbarer Synovialpannus. Derartige Befunde lassen kaum eine andere Erklärung zu, als dass früher die Bewegungen des Klumpfusses ausgiebiger gewesen sein müssen, dass also der Klumpfuss erst spät entstanden ist. Wir glauben daher, dass ein grosser Theil der Klumpfüsse, welche intrauterine Belastungsdeformitäten sind, erst aus späterer Zeit des intrauterinen Lebens stammen. Gerade in dieser Zeit finden wir ja auch relativ am häufigsten eine sogenannte physiologische Supinationsstellung des Fusses. Hätte Hueter nur die in dieser Zeit entstehenden secundären Klumpfüsse durch seine Theorie von der physiologischen Supinationsstellung erklären wollen, so hätte er bis zu einem gewissen Grade recht gehabt. Allerdings durfte er dann den Klumpfuss nicht als eine wahre Hemmungsbildung auffassen, sondern nur als eine mechanische Wachstumsstörung des normal angelegten Fusses, zu welcher infolge der relativ häufigen Supinationsstellung des Fusses in der letzten Schwangerschaftsperiode die Bedingungen am günstigsten sind.

Der postfötal erworbene Klumpfuss kann unmittelbar durch Verletzungen entstehen, z. B. durch Brüche der Malleolen oder der Fusswurzelknochen, Luxationen im Talocrural- oder Talotarsalgelenk oder Luxationen des Talus allein. Wird der Fuss in der fehlerhaften Stellung zum Gehen benützt, so steigert die Belastung nach den Gesetzen der Statik die Deformität bis zur Ausbildung eines bleibenden und auch schwereren Klumpfusses.

Viel häufiger als diese primären sind wieder die secundären Formen des postfötal erworbenen Klumpfusses, welche „nicht unmittelbar an das ursächliche Leiden sich anschliessen, sondern durch das Einwirken deformirender Kräfte erzeugt werden, deren Thätigkeit erst als Folge des ursächlichen Leidens ins Leben tritt“.

Einen Theil dieser Klumpfüsse können wir als statische bezeichnen. Wenn der Unterschenkel stark abducirt steht, z. B. bei einem Genu valgum, so kann der Fuss nur in Supinationsstellung mit der ganzen Sohle auf den Boden aufgesetzt werden. Aus dieser vorübergehenden Klumpfussstellung kann sich allmählig durch dauernd fehlerhaft wirkende Belastung ein fixirter, bleibender Klumpfuss entwickeln, jedoch sind höhere Grade selten. In ähnlicher Weise kann der Klumpfuss entstehen, wenn eine stärkere Curvatur nach aussen im unteren Drittel der Unterschenkelknochen, ein Tieferstehen des äusseren Fussrandes oder eine starke Innenrotation des Fusses vorhanden ist, z. B. nach schlecht geheilten Unterschenkelfracturen oder seltener bei



rachitischen Verbiegungen des Unterschenkels. Weiterhin kann die Klumpfussstellung durch ungleiche Länge beider Unterschenkelknochen bedingt sein, z. B. nach partiellen Resectionen und Nekrotomien, oder durch vermehrtes Längenwachsthum der Fibula, vermindertes der Tibia, wie es am häufigsten nach acuter Osteomyelitis beobachtet wird.

Ferner sind die arthrogenen Klumpfüsse, welche nach Gelenkentzündungen durch Ankylosenbildung in fehlerhafter Stellung, und die cicatriciellen, welche durch schrumpfende Narben der Wade oder Planta pedis entstehen, zu erwähnen.

Myogene Klumpfüsse können als Gewohnheitscontractur entstehen, wenn die Patienten wegen schmerzhafter Affectionen der Fusssohle oder zur Entspannung schmerzender Entzündungsherde in der Nähe des Sprunggelenkes oder in der Wade den Fuss dauernd in Supination und Plantarflexion aufsetzen, oder wenn sie Verkürzungen des Beines gewohnheitsmässig durch Plantarflexion und Supination ausgleichen. Jedoch überwiegt in diesen Fällen meist die Spitzfussstellung. Ebenfalls zu den Gewohnheitscontracturen kann man die Klumpfüsse rechnen, welche nach lang dauernden fixirenden Verbänden in fehlerhafter Stellung, nach langem Krankenlager zurückbleiben. Klumpfüsse, welche durch primäre Myopathien, z. B. durch Verletzungen der Wadenmuskeln, Myositis fibrosa, syphilitische Induration der Wadenmuskulatur und durch ischämische Muskellähmungen entstehen, gehören mehr zu den schon erwähnten cicatriciellen Klumpfüssen. Die nach Durchschneidung der Dorsalflexoren oder bei Pseudohypertrophie der Muskeln mit motorischer Schwäche auftretenden Verunstaltungen leiten uns in der Art ihrer Entstehung dann hinüber zu der grossen Gruppe der Klumpfüsse, welche durch Innervationsstörungen der Unterschenkelmuskeln hervorgerufen werden.

Unter den neuropathischen Klumpfüssen haben wir zunächst spastische intermittirende Contracturen zu erwähnen, welche allmählig in permanente, nicht mehr ausgleichbare Deformitäten übergehen können. Am häufigsten finden wir dieselben bei der spastischen Cerebral- und Spinalparalyse, aber auch bei anderen Erkrankungen des Rückenmarkes und Hirnes, welche mit Muskelspasmen und erhöhter Reflexerregbarkeit einhergehen, bei Hysterie und bei gewissen Vergiftungen, wie Bleiintoxication und Ergotismus. Die spastischen Klumpfüsse sind aber selten im Vergleich mit den paralytischen.

Die paralytischen Klumpfüsse bilden die Mehrzahl aller postfötal erworbenen Klumpfüsse. Die Erklärung für ihre Entstehung haben wir schon bei der allgemeinen Besprechung der paralytischen Contracturen des Fusses gegeben. Wir haben hervorgehoben, dass es wesentlich die Eigenschwere des Fusses ist, welche den Fuss in Equinovarusstellung treibt, und dass die Schrumpfung der Muskeln, Sehnen, Bänder und Gelenkkapseln diese Stellung fixirt. Wie wichtig die Schwere des Fusses ist, zeigen Fälle Volkmann's, bei welchen die Wadenmuskulatur gelähmt war, Peronei und Extensoren aber, wenn auch geschwächt, noch reagirten. Trotzdem entwickelte sich ein Spitzklumpfuss, weil das Bein im Wachsthum zurückgeblieben war und das Kind die Fussspitze fallen liess, um mit ihr den Boden zu erreichen. Hier bestand also ein paralytischer und zugleich compensatorischer Klumpfuss. Wir haben oben ferner erwähnt, dass, wenn die Dorsal-

flexoren und Pronatoren allein gelähmt sind, wenn also der Zug der nicht gelähmten Muskeln und die Schwere in gleicher Richtung wirken, die Klumpfussstellung schneller eintritt und fixirt wird und schneller höhere Grade erreicht. Die Beschränkung der Lähmung auf die Dorsalflexoren oder Pronatoren ist gar nicht selten. Hierdurch und durch den grossen Einfluss der Schwere kommt es, dass der Pes equino-varus weitaus die häufigste Form der paralytischen Fusscontracturen ist.

Wir haben ferner oben auseinandergesetzt, dass die pronirende Kraft der Belastung des mit voller Sohle aufgestellten Fusses die Entstehung des Klumpfusses hemmen kann. Aber dies ist deswegen ziemlich selten der Fall, weil der beim Gehen pendelnd nach vorn bewegte Fuss sehr leicht mit der Aussenkante zuerst den Boden berührt, und weil in den meisten Fällen die Equinovaruscontractur schon begonnen hat, bevor der Patient wieder Gehübungen anstellt. Bei den auf die Dorsalflexoren und Pronatoren beschränkten Lähmungen wird beides in noch höherem Maasse der Fall sein. Hier kommt dazu, dass jede beim Gehen ausgeführte active Muskelaction den Fuss in die Contracturstellung drängt. Bei solchen beschränkten Lähmungen wirkt daher der Gebrauch des Fusses so gut wie niemals hinlänglich corrigirend, und bei ihnen entwickelt sich daher ausnahmslos die Contractur. Sobald aber der Fuss einmal in Klumpfussstellung aufgesetzt wird, bewirkt die Belastung beim Gehen eine schnelle Verschlimmerung der Contractur.

Die Ursachen der Lähmungen beim paralytischen Klumpfuss sind ausserordentlich mannigfaltige, so dass wir sie nicht aufzählen können. Sie können peripherische sein, bestehen aber viel häufiger in centralen Nervenleiden. Unter diesen spielt keine Erkrankung auch nur annähernd eine so grosse Rolle, wie die Poliomyelitis anterior der Kinder.

Aus allen unseren Ausführungen geht hervor, dass der Klumpfuss zu den allerverschiedensten Zeiten des Lebens von der Keimanlage an bis zum späteren Lebensalter und aus den allerverschiedensten Ursachen entstehen kann. Eine Theorie, welche alle verschiedenen Formen des Klumpfusses auf eine gemeinsame Ursache zurückführen will, scheint uns daher unmöglich zu sein. Wir können daher auch den Versuch J. Wolff's durchaus nicht anerkennen, unter den mannigfaltigen Entstehungsursachen des Klumpfusses, den „entfernteren“ Ursachen, ein gemeinsames ursächliches Moment, eine „unmittelbare“ Ursache zu finden, welche in der Einwärtskehrung des Fusses, beziehungsweise der ganzen Extremität, und der Verhinderung der Auswärtskehrung bestehen soll.

### Pathologische Anatomie des Klumpfusses.

Die wichtigsten pathologisch-anatomischen Veränderungen beim Klumpfusse betreffen das Skelet. Sie bestehen sowohl in Veränderungen der Form der Knochen wie in Verschiebungen der Knochen gegen einander und in Veränderungen der Gelenke. Die ganze Knochencombination ist eine andere geworden (Fig. 244).

Begreiflicherweise sind die anatomischen Veränderungen sehr verschiedener Art, je nach der Aetiologie des Klumpfusses. Nicht nur die ätiologisch verschiedenen Hauptformen, sondern auch die ein-



zelenen Unterarten unterscheiden sich oft anatomisch von einander. Dies erklärt es, warum die Beschreibungen der Autoren vielfach in einzelnen Punkten von einander abweichen. Die alte Annahme, dass mit der Zeit sämtliche Klumpfussformen den gleichen anatomischen Bau bekommen, ist falsch. Man findet auch in späterer Zeit noch charakteristische Unterschiede zwischen den Hauptformen. Die anatomische Beschreibung dieser muss daher getrennt werden. Wir werden jedoch der Kürze wegen nur den angeborenen, noch nicht zum Gehen benützten Klumpfuss ausführlicher beschreiben und später die Abweichungen des congenitalen Klumpfusses bei älteren Individuen und des postfötal erworbenen Klumpfusses erwähnen.

Unter den angeborenen Klumpfüßen ist die kleine Gruppe der idiopathischen primären Klumpfüße noch wenig anatomisch untersucht worden.

Fig. 244.



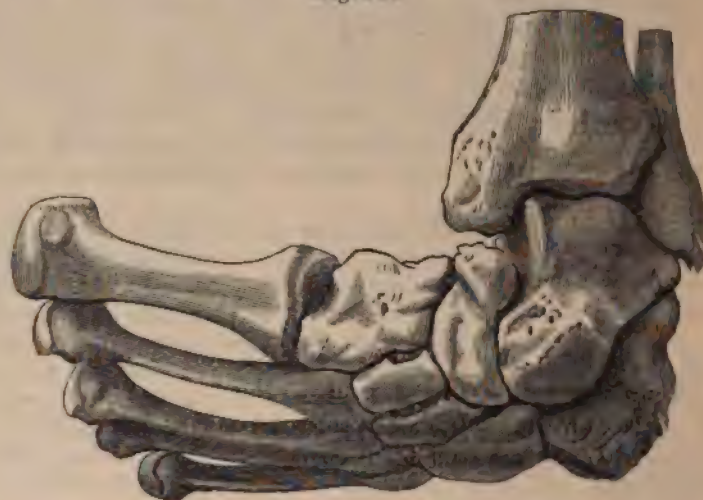

Klumpfuss skelet. (Nach Ch. Nélaton)

Bessel-Hagen gibt zwar einige Unterschiede an, aber dieselben sind doch an zu wenigen Exemplaren gefunden worden, als dass sie sich verallgemeinern liessen. Auch scheint es uns, wie wir schon auseinandergesetzt haben, zweifelhaft, ob alle von Bessel-Hagen angeführten Merkmale wirklich allein dem primären Klumpfusse zukommen. Daher halten wir eine scharfe Scheidung der pathologischen Anatomie des primären und des sekundären Klumpfusses nicht für möglich, so wünschenswerth sie auch wäre.

Bei einem Klumpfuss höheren Grades ist der Vordertheil des Fusses hochgradig adducirt und supinirt. Die Fussspitze ist gesenkt und nach einwärts gerichtet, die Sohle schaut nach innen, der Fuss ruht, wenn er aufgesetzt wird, mit seiner lateralen Kante oder sogar mit dem Dorsum auf dem Boden auf. Die wichtigsten Veränderungen betreffen die beiden Sprunggelenke und das Chopart'sche Gelenk. Daher finden wir auch die wichtigsten Veränderungen am Talus und Calcaneus.

Der Körper des Talus ist abgeplattet und nach hinten keilförmig zugespitzt (Fig. 245). Die Talusrolle steht infolge einer Plantarflexion nur mit ihrem hinteren Theil noch mit der Tibia in Contact. An dem vorderen,



frei vorragenden Abschnitte der Rolle ist daher der Knorpel degenerirt, in dem hinteren Abschnitte aber wohl erhalten, ja er dehnt sich etwas weiter als normal nach hinten aus. Die Gelenkrolle ist daher nach hinten verlängert und zugleich etwas schmaler als sonst. Häufig stossen die beiden Abschnitte des Gelenkknorpels unter einem stumpfen Winkel an einander und bilden eine deutliche, quer verlaufende Kante auf der Rolle. Die übertriebene Plantarflexion des Talus hat Hueter mit Unrecht geleugnet. Kocher fand den Flexionswinkel zwischen Talus und Unterschenkel bis über  $150^\circ$  gesteigert, während physiologisch die Plantarflexion nur bis ca.  $130^\circ$  möglich ist. Er fand ferner sogar den hinteren Abschnitt der Kapsel zwischen die Gelenkflächen mit hineinbezogen und zu einem schönen typischen Meniscus mit scharfem vorderen Rande umgewandelt.

Für die Veränderungen der beiden seitlichen Gelenkflächen des Talus kommt ausser der Plantarflexion noch die Adductionsstellung des Talus in Betracht. Die Angaben über diese Veränderungen weichen etwas von einander ab. Adams fand in jedem Falle den Körper des Talus nicht, wie er erwartet hatte, einwärts rotirt oder geneigt, sondern den Theil, welcher normaliter in Contact mit der Malleolengabel ist, in grösserer oder

Fig. 245.



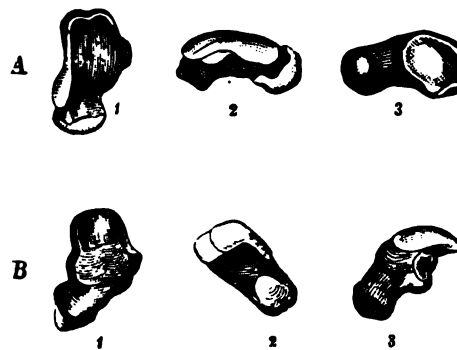

Der Talus von Neugeborenen bei normaler Fussbildung und bei angeborenem Klumpfuss.  
(Nach William Adams.)

A 1, 2, 3 Normaler Talus von oben, innen und aussen gesehen. B 1, 2, 3 Talus von einem Neugeborenen mit Pes congenitus equino-varus in den gleichen Lagen.

geringerer Ausdehnung auswärts rotirt, die Gelenklinie statt horizontal schräg nach aufwärts und aussen zur Fibula hin gerichtet. Dementsprechend ist die Gelenkfläche für den Malleolus internus verkleinert, nahe dem hinteren Ende des Talus. Sie articulirt mit dem Malleolus nur theilweise und unvollkommen. Kocher fand sie mit dem Malleolus durch fibröse Adhäsionen in ganzer Ausdehnung verschmolzen. Die äussere Gelenkfläche des Talus steht mit dem Malleolus externus in genauem Contact. Sie ist wohl entwickelt und nach Adams etwas grösser als normal, da sie sich weiter nach hinten ausdehnt. Dieser Beschreibung widerspricht zum Theil die Angabe Kocher's, welcher die Gelenkfläche für den Malleolus ext. und den Knochenfortsatz, welcher sie trägt, stark nach vorne gegen den Talushals zu verschoben fand, so dass der hintere Rand der oberen Gelenkfläche nicht wie normal in denjenigen für den Malleolus ext. überging, sondern zwischen beiden ein dreieckiges Stück Knochenfläche sich hineinschob.

Sehr wichtig sind die Veränderungen des Halses und Kopfes des Talus. Der Hals ist auf seiner äusseren Seite verlängert und nach innen gerichtet (Adams, Hueter). Nach Parker und Shattock beträgt der Winkel, welchen die Sagittalachse der Trochlea mit einer parallel dem

äusseren Rande des Halses gezogenen Linie bildet, welcher also den Schiefstand des Talushalses darstellt, beim normalen Erwachsenen im Mittel  $10.65^\circ$ , beim normalen Neugeborenen  $38^\circ$ , beim Klumpfuss dagegen im Mittel  $49.6^\circ$  und im Maximum  $64^\circ$  (beim erwachsenen Schimpanse  $27^\circ$ , beim Orang  $45^\circ$ ). Diese Veränderung des Talushalses ist wichtig, weil sie die Abknickung des Fusses im Chopart'schen Gelenke bedingt. Die Gelenkfläche des Kopfes sieht mehr nach innen und abwärts als normal. Sie ist bisweilen in zwei Theile getheilt, welche unter stumpfem Winkel an einander stossen, von denen nur die grössere innere noch mit dem Naviculare articulirt, die äussere dagegen nur von einer dünnen Knorpelschicht bedeckt nach vorn frei steht. Das Naviculare ist also nach innen subluxirt.

Fig. 246.



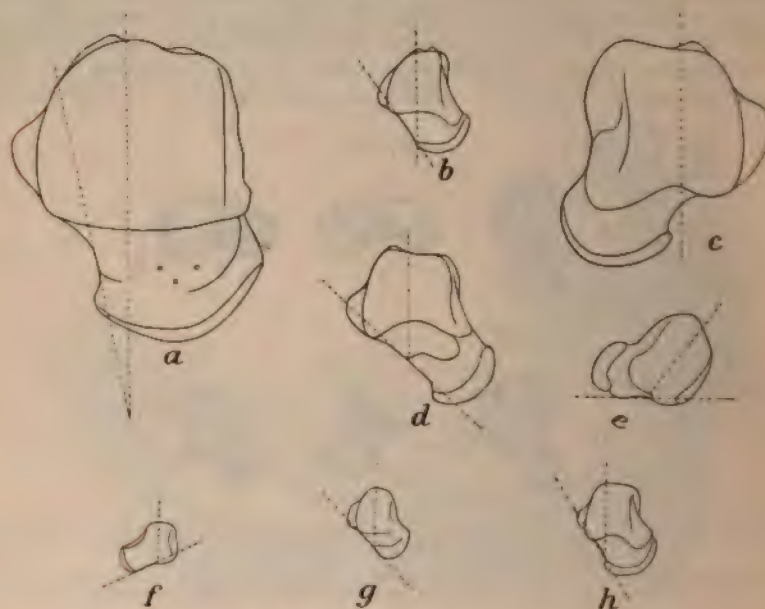

Schiefstellung des Talushalses. (Nach Parker und Shattock.)

a Normaler Talus vom Erwachsenen. Der Winkel zwischen der durch die Mitte der Trochlea gelegten Sagittallinie und der Richtung des äusseren Randes des Talushalses beträgt  $12^\circ$ . b Von einem normalen reifen Fötus —  $35^\circ$ . c Von einem erwachsenen Schimpanse —  $27^\circ$ . d Von einem jungen, erwachsenen Orang —  $45^\circ$ . e Klumpfuss eines 18monatlichen Kindes —  $56^\circ$ . f Klumpfuss eines 7monatlichen Fötus —  $64^\circ$ . g Klumpfuss eines 4—5monatlichen Fötus —  $44^\circ$ . h Klumpfuss eines 7monatlichen Fötus mit auffallend geringem Winkel —  $31^\circ$ .

Am Calcaneus fand Adams nur unwesentliche Veränderungen. Hueter hob dagegen mit Recht die abnorme Höhenentwicklung des Proc. anterior hervor. Durch diese wird die Pronation des Fusses abnorm früh gehemmt, ehe noch der innere Fussrand den Boden berühren kann. Umgekehrt steht das Sustentaculum tali, der Hemmungsapparat für die Supination, abnorm tief oder fehlt ganz. Sehr wichtig ist ferner die Stellung des Calcaneus, welcher ebenso, ja in noch stärkerem Maasse wie der Talus plantarflexirt steht. Dies kann so weit gehen, dass die Tibia nur auf dem hintersten Theile des keilförmig zugeschärften Taluskörpers ruht und der Calcaneus in grosser Ausdehnung mit den Unterschenkelknochen articulirt. Ferner ist der Calcaneus im Sinne der Adduction gedreht. „Während in der Norm die Längsachse des Calcaneus mit derjenigen des Talus einen

1 vorn offenen Winkel bildet, verläuft sie am angeborenen Klumpfuss  
 de umgekehrt, nämlich, abgesehen von der schrägen Richtung nach  
 ärts, von hinten und aussen nach vorn und innen (Fig. 247—249). Der  
 cessus anterior calcanei ist demzufolge nach einwärts gewendet, der  
 senfortsatz dagegen ganz nahe an den Malleolus ext. hinangerückt. Da  
 erdem der ganze Calcaneus etwas lateralwärts verschoben ist, so ist  
 1 das Lig. calcaneo-fibulare ausserordentlich verkürzt und andererseits  
 Malleolus ext. im Wachsthum zurückgeblieben.“ Kocher macht  
 er darauf aufmerksam, dass die Längsachse des Calcaneus so verbogen  
 dass eine innere Convexität entsteht. Hierdurch und durch die von  
 isel-Hagen beschriebene Drehung der Achse wird es begreiflich,  
 die Gelenkfläche für das Os cuboideum vollständig auf die mediale  
 e verlegt ist.

Entsprechend derstellungsänderung des Calcaneus zeigt auch die  
 hungsachse des Talocalcanealgelenkes eine gänzlich von der

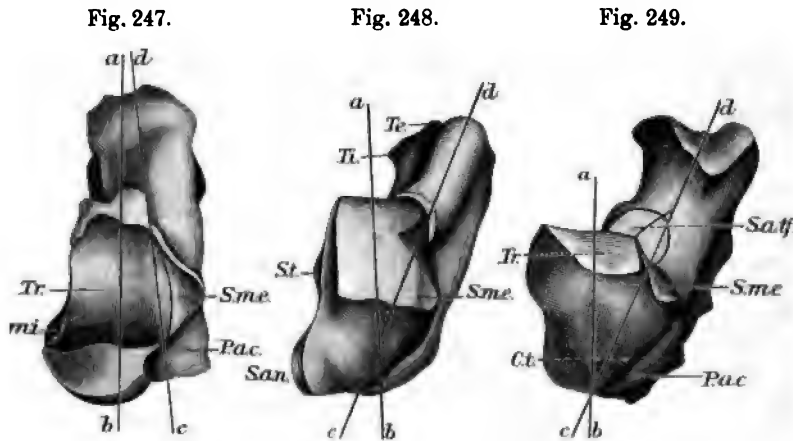

Fig. 247. Normaler Fuss. Fig. 248. Idiopathisch angeborener Klumpfuss eines Neugeborenen.  
 Fig. 249. Derselbe von einem Erwachsenen herrührend.

Längsachse des Corpus tali. *c d* Längsachse des Calcaneus. *Tr.* Trochlea tali. *S.m.i.* Super-  
 mall. int. *S.m.e.* Superficies mall. ext. *P.a.c.* Proc. anter. calcanei. *St.* Sustentaculum  
*S.a.n.* Superficies navicularis des Talus. *S.a.t.f.* Superficies artic. tibio-fibularis ossis cal-  
 canei. *C.t.* Caput tali.

in abweichende Richtung. Die Gelenkfläche des Calcaneus ist mehr  
 wärts gewendet, ihr Längsdurchmesser nach innen und unten gerichtet.  
 erdem ist die Gelenkfläche convex von vorn nach hinten gestaltet und  
 h wenig ausgesprochene Cristae in drei Theile getheilt. Die äusserste  
 höchst gelegene Fläche entspricht der Gelenkfläche für den Malleolus  
 und die Tibia, die mittlere, welche besonders die Convexität ausmacht,  
 icht in ihrem vorderen Theil dem äusseren Theil der Talusaushöhlung,  
 brem hinteren der Tibia; die innere Fläche endlich, welche die voll-  
 dig atrophirte Calceaneusapophyse repräsentirt, entspricht den beiden  
 ren und inneren Theilen der Talusfacette. Diese Verhältnisse finden  
 um so deutlicher, je älter der Klumpfuss wird. Die kleineren Fuss-  
 zelnknochen und der Metatarsus sind ebenfalls nicht unerheblich ver-  
 ert, jedoch haben die Veränderungen keine grosse praktische Bedeu-  
 g. Wir übergehen sie daher. Dagegen sind Anomalien der Unter-  
 nkelknochen wichtig.

Die Tibia ist, wie schon Eschricht, Adams, Volkmann,  
 cher u. A. betonten, in ihrem unteren Theile um ihre Längsachse ein-



wärts rotirt. Dieser Drehung folgt auch die Fibula, so dass der Malleolus ext. statt nach hinten aussen nach vorne aussen zu stehen kommt, indem die Querachse des Fussgelenkes eine Richtung von hinten und innen nach vorne aussen einnimmt. In der Regel ist die Fibula schwach entwickelt und gegen die Tibia gebogen, so dass das Spatium interosseum verringert ist. Die Rotation nach einwärts ist aber nicht ausnahmslos vorhanden, vielmehr findet man bisweilen im Gegentheil eine Rotation der Unterschenkelknochen nach aussen. Ferner findet man bei den secundären, durch Uterusdruck entstandenen Klumpfüssen bisweilen nach aussen convexe Krümmungen der Unterschenkelknochen.

Die Weichtheile des Klumpfusses sind im Allgemeinen an der concaven Seite des Klumpfusses geschrumpft und verkürzt, an der convexen Seite gedehnt. Die Verkürzung findet sich also sowohl an der Concavität des Fusses wie auch an der Wade. Die Gelenkbänder sind am meisten in der Gegend zwischen Malleolus int., Calcaneus, Talus, Naviculare und innerem Keilbeine verkürzt. Die Schrumpfung der Sprunggelenkscapsel betrifft die hintere Fläche, eine Einstülpung der Capsel an dieser Stelle gleich einem Meniscus haben wir schon erwähnt. An der vorderen Seite des Talocruralgelenkes finden wir die Capsel entweder gedehnt, indem die Ansatzstelle des Capselbandes mit der vorderen Begrenzung der Talusrolle entsprechend der Plantarflexion nach abwärts gerückt ist, oder die Capsel überbrückt strafft den Spalt des Talocruralgelenkes und inserirt sich nahe dem vorderen Rande der Tibiafacette am Talus. Dann hat also eine Verlagerung der Capselinserion stattgefunden. Bessel-Hagen fasst dies als charakteristisch für den primären Klumpfuss auf.

Von den Muskelverkürzungen ist diejenige des Gastrocnemius am wichtigsten. Aber auch die Musculi tibialis anticus und posticus und die kurzen Sohlenmuskeln sind verkürzt. Desgleichen sind die übrigen Weichtheile an der Concavität geschrumpft. Am wichtigsten ist von diesen noch die Schrumpfung der Plantarfascie und der Haut.

Die Sehnen am Fuss finden wir oft verlagert, entsprechend dem Grade der Difformität. So findet sich die Sehnenrinne des Peroneus rückwärts verlagert an der Aussen- und Unterfläche des Proc. anterior calcanei, statt an der Unterfläche des Os cuboideum. Die Sehne des Tibialis post. zieht über eine glatte Rinne von der Rückfläche der Tibia herunter an den Hinterrand des Malleolus int. Die Strecksehnen des Fussrückens sind meist medial verlagert und das Lig. fundiforme ist mit den Sehnen medialwärts gezerrt und verlängert. In anderen Fällen inserirt sich das Lig. fundiforme statt im Sinus tarsi auf der lateralen oder dorsalen Seite des Talushalses oder gar des Naviculare. Bessel-Hagen hält diese Verschiebung der Insertion wiederum für eine Eigenthümlichkeit des idiopathischen Klumpfusses. Er fand ferner bei diesen Klumpfüssen Verlagerung der Ursprünge für die kleinen Fussmuskeln und abnorme Bandzüge an den Gelenken. Im Uebrigen weisen die Muskeln des congenitalen, nicht paralytischen Klumpfusses in der Regel keinerlei Veränderungen auf. Nur selten findet man eine leichte intrauterin entstandene Atrophie, die wohl auf die mangelhaften Bewegungen des Fötusfusses zurückzuführen ist.

Solange der Klumpfuss nicht zum Stehen und Gehen benützt wird, treten keine wesentlichen Aenderungen an ihm auf. Mit den ersten Gehversuchen aber pflügt sich der Klumpfuss zu verschlimmern, wenn der Fuss so weit deformirt ist, dass er durch das Körpergewicht nicht mehr in Pronation, sondern in weitere Supination gedrängt wird. Im Allgemeinen kann man sagen, dass sich dann die Eigenschaften des Klumpfusses des Neugeborenen in noch erhöhtem Maasse finden. Je mehr das Dorsum des Fusses zum Stützpunkte

dient, desto mehr verstärkt sich die Plantarflexion und Supination und desto hochgradiger wird die Abknickung im Chopart'schen Gelenke. Dies führt zu Subluxationen, zu weiteren Deformationen der Knochen und zu neuen Gelenkbildungen. Der Talus kann geradezu aus der Malleolengabel herausluxirt werden. Die hintere Partie der Rolle, welche noch mit der Malleolengabel in Verbindung steht, kann bis zu einer Länge von wenigen Millimetern reducirt sein, sie ist abgeplattet und atrophisch, während der vordere, mit degenerirtem Knorpel versehene Abschnitt sich unregelmässig verdicken und das Zurückbringen des Talus in die Malleolengabel hindern kann. Die Gelenkkapsel kann vorn mit dem Knorpel des subluxirten Abschnittes der Talusrolle verwachsen. Rupprecht macht auf die Veränderungen des Taluskörpers aufmerksam. Dieser bildet beim Klumpfuss einen zwischen Fussgewölbe und Unterschenkel von aussen und vorne her eingetriebenen Keil. Sein Frontalschnitt ist nicht, wie am gesunden Fuss, ein Quadrat, sondern ein Trapezoid, in hochgradigen Fällen ein Dreieck mit innerer Spitze. Der Talushals wird mehr und mehr nach unten und innen verbogen. Das Naviculare wird immer mehr subluxirt, und dementsprechend wird die Abtheilung der Gelenkfläche des Taluskopfes in zwei Theile immer mehr ausgesprochen. Der Calcaneus ist ebenso wie der Talus noch hochgradiger als beim Neugeborenen plantarflectirt und supinirt. Sehr oft articulirt daher seine obere Fläche mit der hinteren Tibiakante und der Fibula. Die Annäherung des Fersenfortsatzes an den Malleolus ext. bleibt immer bestehen. Der Calcaneus erscheint länger und niedriger, jedoch sein vorderer Fortsatz relativ hoch. Das Cuboideum wird allmählig weit nach innen subluxirt. Auch an den übrigen Knochen und Gelenken des Tarsus und Metatarsus prägt sich die fehlerhafte Stellung immer mehr aus, und dadurch wird die Höhlung oder Abknickung der Fusssohle am Innenrande immer schärfer. Sie kann schliesslich einen spitzen Winkel bilden.

Die Muskeln des Fusses und Unterschenkels, ja zum Theil die Muskeln der ganzen Extremität atrophiren, während an den Nerven in der Regel keine Veränderungen zu finden sind. Die Atrophie der Wadenmuskeln bleibt selbst nach der vollkommensten Correction des Klumpfusses noch bestehen und findet ihre Erklärung in der veränderten Function der Gastrocnemii, die auch nach der Correction nicht normal ist.

Die Veränderungen an den Knochen dehnen sich auch auf grössere Entfernung hin über die ganze Extremität, Becken, Wirbelsäule aus, wie vor allen H. v. Meyer gezeigt hat. Bei dem Klumpfuss wird, weil die Unterstützung durch die Metatarsi fehlt, die Schwerlinie des Körpers weiter nach hinten gerückt. Daher gehen die Klumpfüssigen sehr aufrecht mit rückwärts gebeugtem Rumpf. Dies wird durch die Senkung des Beckens und die dadurch bedingte Lordose noch vermehrt. Dem Klumpfüssigen fehlt die Elasticität des Ganges. Die seitliche Aequilibrirung erleichtert er sich durch Einwärtsrotation des Beines. Hierdurch verödet der hintere und äussere Theil der Gelenkfläche des Femurkopfes, das Becken erhält eine steilere Lage und wird, da der Gegenstoss des Bodens infolge der steileren Beckenlage mehr in der Richtung gegen das Kreuzbein hin erfolgt, allmählig seitlich verengt. Diese Angaben Meyer's sind aber wohl nicht allgemein



gültig, da man zuweilen im Gegentheil eine Vermehrung der Aussenrotation findet.

Bei dem postfötal erworbenen Klumpfuss sind die pathologisch-anatomischen Veränderungen begreiflicherweise im Anfange je nach der Aetiologie sehr verschieden. Die Unterschiede gleichen sich aber etwas aus, wenn die Klumpfüsse lange Zeit zum Gehen gebraucht werden. Dann bekommen die Veränderungen auch eine gewisse Aehnlichkeit mit dem fötalen veralteten Klumpfusse. Anfangs sind in der Regel nur die physiologisch möglichen Stellungen fixirt, allmählig aber werden diese übertrieben, es treten Subluxationen und Gestaltsveränderungen der Knochen auf. Die letzteren entwickeln sich am meisten bei den aus der Kindheit stammenden Klumpfüssen, weniger schnell bei den spät erworbenen. Der Talus z. B. kann ganz ähnliche Deformirungen aufweisen wie derjenige des angeborenen Klumpfusses, immerhin unterscheidet er sich von diesem gewöhnlich dadurch, dass die Abweichung der Achse des Halses von der Achse des Körpers nicht so ausgesprochen ist. Daher fehlt auch dem erworbenen Klumpfusse in der Regel die scharfe Abknickung in der Linie des Chopart'schen Gelenkes, welche beim angeborenen so häufig vorhanden ist.

Gewöhnlich treten die Subluxationen mehr hervor als die Umformungen der Knochen, aber mit den ersteren entwickeln sich allmählig auch Verschiebungen in den Insertionsstellen der Bänder, Schrumpfung der Gelenkkapseln und häufig periostitische Wucherungen an den Insertionsstellen. Die Gelenkverschiebungen betreffen vor allem das Chopart'sche Gelenk, das Talocrural- und Talocalcanealgelenk. Der Talus wird durch übermässige Plantarflexion und Supination aus der Malleolengabel nach vorn heraus gedrängt. Hierdurch und durch Verlagerung der Insertionen der Seitenbänder liegt die Drehungsachse der Talusrolle excentrisch. Sucht man dorsalwärts zu flectiren, so stösst die vordere Kante der Tibia auf die Talusrolle und hindert die Dorsalflexion. Dadurch kann allmählig eine deutliche Furche auf der Talusrolle entstehen. Dazu kommt, dass die Malleolengabel, welche nur mit dem schmälern hinteren Theile der Talusrolle articulirt, allmählig enger wird und die Talusrolle nicht mehr ganz aufnehmen kann. Vermehrt wird dieses Missverhältniss oft noch durch periostitische Wucherungen vorn am Talus. Hierdurch können fast unüberwindliche Redressionshindernisse entstehen. Der Calcaneus folgt dem Talus in der Supinationsbewegung. Der Fersenhöcker entfernt sich daher von der Spitze des Malleolus externus, während er, wie wir sahen, bei dem angeborenen Klumpfusse dem Malleolus genähert ist oder sogar mit ihm articulirt. Es ist dies ein wichtiges Unterscheidungsmerkmal des postfötal erworbenen von dem angeborenen Klumpfusse. Während ferner der angeborene Klumpfuss meistens eine Torsion der Unterschenkelknochen nach innen aufweist, finden wir beim postfötal erworbenen Klumpfusse in der Regel eine sich mehr und mehr verstärkende Torsion nach aussen, ja sogar eine Rotation des ganzen Beines nach aussen.

## Symptome und Diagnose des Klumpfusses.

Das klinische Bild des Klumpfusses ist ein sehr charakteristisches und ergibt sich eigentlich aus unserer Beschreibung der pathologischen Anatomie. Wir können uns daher kurz fassen. Bei dem angeborenen Klumpfuss des kleinen Kindes erscheint der Fuss einwärts gedreht und bildet mit dem Unterschenkel einen Winkel, der um so kleiner ist, je hochgradiger die Contractur ist. In schweren Fällen ist der Winkel ein spitzer. Der Fuss ist zugleich stark supinirt. Die Fusssohle schaut nach einwärts und in schweren Fällen sogar rückwärts. Der innere Fussrand ist nach oben, der äussere nach unten gerichtet. Der Fuss erscheint verkürzt, weil er in sich selbst eingeknickt ist. Diese Einknickung, die etwa in der Gegend des Naviculare liegt, kann eine sehr scharfe sein. Die Fussspitze ist gesenkt, die Ferse ist erhoben und oft schmal und kurz, so dass man den hochstehenden Fersenhöcker unter einem starken Fettpolster kaum fühlt. Der Fersenhöcker ist dem Malleolus ext. genähert, welcher stark prominirt und oft mehr nach rückwärts als in der Norm steht. Der Malleolus int. dagegen prominirt gar nicht. Der Fussrücken ist stärker als normal und unregelmässig gewölbt. Vor allem ragt der Taluskopf und Proc. anterior calcanei hervor.

Geht der Patient auf einem Klumpfuss umher, so wird die Deformität noch stärker ausgeprägt. Sehr bald tritt der Patient auch bei den leichteren Verkrümmungen nur mit der Aussenkante oder gar ganz mit dem Fussrücken auf. Der Stützpunkt bildet dann die Tuberositas metatarsi oder gewöhnlicher noch das Os cuboides und der Proc. anterior calcanei, oft sogar die Rolle und der Hals des Talus. Dann schaut der Fussrücken nach vorn und unten und die Sohle nach hinten und oben. In der Höhe der Chopart'schen Gelenklinie ist in der Fusssohle die vordere und hintere Partie des Fusses durch eine tiefe Querfurche getrennt. Der Fuss ist ganz in sich zusammengeknickt, die Ferse klein und atrophisch. Auf dem Fussrücken bilden sich dicke Schwielen an den Stützpunkten und darunter accessorische Schleimbeutel, welche sich entzünden und vereitern können und dann dem Patienten grosse Schmerzen bereiten. Oft bleiben auch nach Aufbruch der Eiterung Fisteln zurück. Die Muskeln des Unterschenkels sind atrophisch, so dass der Unterschenkel und der missbildete, wenig bewegliche Fuss wie eine Stelze aussieht. Die Stellung der Beine und den Gang der Patienten haben wir oben schon geschildert.

Das Bild des postfötal erworbenen Klumpfusses ist ganz ähnlich, nur verschieden in der Hochgradigkeit der Verkrümmung. Bei dem paralytischen Klumpfuss fallen die Kühle und livide Verfärbung der Haut, die Atrophie der Muskulatur und, wenn die Contractur schon in der Kindheit entstanden ist, die Verkürzung des Gliedes auf. Ausserdem fällt selbst bei leichteren Graden die Plantarflexion des Fusses und meistens auch der Zehen mehr ins Auge.

Die Abknickung der Fusssohle in der Chopart'schen Linie ist meistens weniger scharf als beim angeborenen Klumpfuss, der hintere Fussabschnitt ist weniger verändert und vor allem der Fersenhöcker nicht dem Malleolus ext. genähert. Diese Unterschiede und die Ana-



mnese machen die Differentialdiagnose zwischen dem erworbenen paralytischen und dem angeborenen Klumpfusse in der Regel leicht.

### Behandlung des Klumpfusses.

Bei der Besprechung der Therapie wollen wir von derjenigen des angeborenen Klumpfusses ausgehen und an sie die Behandlung der Klumpfüsse älterer Individuen anschliessen.

Die Behandlung des angeborenen Klumpfusses soll möglichst frühzeitig beginnen, d. h. sofort nach der Geburt, sobald das Kind sich lebensfähig erweist. Die frühzeitige Behandlung hat unzweifelhaft den Vortheil, dass sie das ungleich raschere Wachsthum der Knochen in den ersten Lebensmonaten zur Umformung des Fusses benützt, während ohne Behandlung der Fuss in der fehlerhaften Richtung wächst, also auch die Deformität sich fortschreitend ausbildet. Sie hat dagegen den Nachtheil, dass sich der Behandlung der kurzen Füsse des Neugeborenen bisweilen — namentlich bei hochgradigen Verkrümmungen — technische Schwierigkeiten in den Weg stellen können, welche später, nach etwa einem Jahre, geringer werden, während doch auch dann noch eine volle Correctur möglich ist, und ferner, dass man die Behandlung, bis das Kind geht, also ziemlich lange fortzusetzen hat. Trotz dieser Nachtheile aber halten wir es für wünschenswerth, möglichst früh mit der Behandlung zu beginnen, namentlich bei schwereren Formen des Klumpfusses.

Fast in allen Fällen kann man sofort nach der Geburt mit redressirenden Bewegungen und Massage beginnen. Die Resultate sind oft überraschend. Allerdings müssen die Bewegungen recht häufig am Tage ausgeführt werden, daher müssen die das Kind pflegenden Personen die Ausführung lernen. Je intelligenter und geschickter diese sind, desto mehr wird erreicht werden. In der Regel werden die Bewegungen vom Laien nicht energisch genug ausgeführt, daher empfiehlt sich eine häufige Mitwirkung des Arztes. Man fixirt den Unterschenkel mit der einen Hand und führt mit der anderen Hand rotirend den Fuss in Pronation und Abduction, oder man umfasst bei stärkerer Abknickung im Tarsus einerseits das Sprunggelenk und den Calcaneus, andererseits den Vorderfuss und biegt den Fuss auf. Dann drängt man, wenn Plantarflexion besteht, den Fuss möglichst in Dorsalflexion. Diese Reihenfolge, zunächst Beseitigung der Supination und Adduction, dann der Plantarflexion, empfiehlt sich bei allen redressirenden Manipulationen.

Sehr wesentlich unterstützt man diese Behandlung, indem man den Fuss zwischen den Uebungen zeitweise oder dauernd in einer möglichst weit redressirten Stellung feststellt. Man kann dies durch einfache Bindentouren machen. Heftpflasterverbände halten zwar fester, jedoch sind sie weniger leicht zu wechseln und reizen eher die Haut. Besser ist die Anwendung von Schienen, an oder in welchen der Fuss in möglichst redressirter Stellung befestigt wird. Adams legte an der Aussenseite des Unterschenkels eine gerade Schiene an, welche den Fuss nach unten hin überragt, und an welche der Fuss mit Bindentouren möglichst herangezogen wird (Fig. 250). Sicherere Erfolge erzielt man mit Schienen aus plastischem Filz (Vogt, König).

welche nach dem Fuss geformt und an die Innenseite oder an die Aussenseite angelegt werden. Man schneidet sich aus dem Filz ein Modell zurecht, macht es durch Erwärmen weich, legt es an den möglichst redressirten Fuss durch eine Binde fest an und lässt es erstarren. Dann kann man die so gebildete Schiene abnehmen, etwas beschneiden, den vorher eingewickelten Fuss in die Schiene hineinlegen



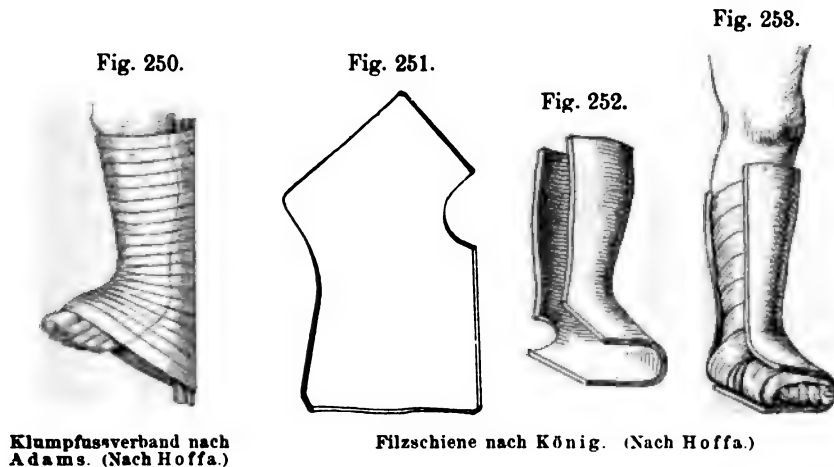

und durch Bidentouren befestigen (Fig. 251—253). Solche Schienen kann man auch aus Guttapercha, plastischer Verbandspappe, Blech oder ähnlichem Material, das leicht zu formen und zu erhärten ist, anfertigen.

Aehnlich wie diese modellirten Schienen sollen die einfachen Apparate von Kolliker, Taylor, Beely u. A. wirken, nur bezwecken sie ausserdem noch durch die Hebelkraft einer leicht federnden Schiene eine gewisse Correction.

Am praktischsten scheint uns die Schiene Beely's zu sein (Fig. 254). Dieselbe besteht aus einer Hohlrinne aus Stahlblech für die Aussenseite des Oberschenkels, einer zweiten für die Aussenseite des Unterschenkels und einer Sandale für den Fuss. Diese drei mit Filz ausgekleideten Theile sind durch feste, aber doch noch biegsame Stahlstäbe verbunden; die Sandale lässt sich in ziemlich weiter Excursion nach aussen und innen rotiren und durch Schrauben feststellen. Am Innenrand der Sandale befinden sich zwei verticale Stahlzungen, von denen aber gewöhnlich nur die vordere, dem Metatarsophalangealgelenk der grossen Zehe entsprechende gebraucht wird. Wesentlich für die Wirkung der Schiene ist eine winklige Stellung des Oberschenkeltheiles zum Unterschenkeltheil, weil es nur dadurch möglich ist, sicher und dauernd die Rotations- und Flexionsstellung des Fusses zu beeinflussen. Der Fuss wird manuell redressirt, der Apparat so gestellt, dass er dem erreichten Redressement entspricht, und an der unbekleideten oder mit einem Strumpf versehenen Extremität mit Flanellbinden oder — bei grösseren Kindern — mit Riemen befestigt, wobei man den Fuss noch besonders durch eine Spannlasche gegen die Sandale anziehen kann. Derselbe Apparat kann auch später, wenn die Kinder bereits laufen, als Nachtschiene angewandt werden.

Kolliker verfertigt sich zunächst ein Modell seiner Schiene aus Guttapercha. An dem in möglichster Correction festgehaltenen Fuss führt man einen

in heissem Wasser erweichten Guttaperchastreifen vom lateralen Fussrande aus über den Fussrücken, unter der Sohle durch und an dem lateralen Fussrande hinauf bis über das Knie und fixirt den Guttaperchastreifen mit einer Binde, bis er erhärtet ist. Dann wird nach diesem Guttaperchamodell eine leichte Stahl-

Fig. 254.



Klumpfusschiene nach Beely. (Nach Hoffa.)

Fig. 255.



Klumpfusschiene nach Kelliker. (Nach Hoffa.)

schiene geschmiedet, auf welcher an ihrer dem Unterschenkel und Fuss zugekehrten Seite eine dicke Filzlage befestigt wird (Fig. 255). Der Fuss wird nun zuerst in das etwas federnde Fussstück hineingeschoben und hierauf das noch abstehe-

Fig. 256.



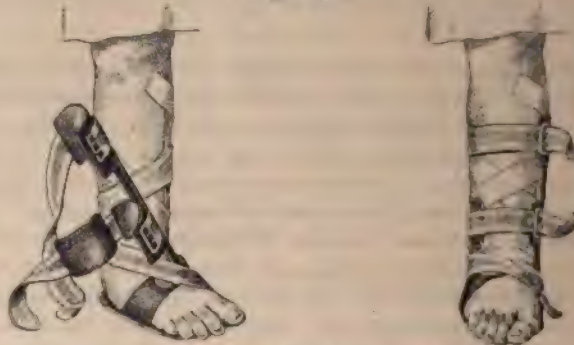

Klumpfusschiene nach Taylor. (Nach Hoffa.)

Unterschenkelstück der Schiene an den Unterschenkel und das Knie angelegt, wodurch man den Fuss in Pronation und Abduction bringt. Der ganze Apparat wird mit Binden an dem Gliede befestigt.

Taylor befestigt den Fuss auf einem Fussbrett, von welchem an der Innenseite des Unterschenkels eine federnde Schiene hinaufgeht, die durch ihre Federkraft den Fuss in Abduction und Pronation hinüberhebeln soll. Die Wirkung des Apparates ist aus Fig. 256 verständlich.



Diese leicht abnehmbaren Verbände und Schienen haben den grossen Vortheil, dass man häufig redressirende Bewegungen ausführen und durch Bäder und Massage für die Pflege der Haut und der Musculatur sorgen kann, aber sie haben auch Nachtheile. Bei allen diesen Schienen ist genau darauf zu achten, dass der Fuss in dem Fussstheile der Schienen exact befestigt ist und dass der Unterschenkel und die Gegend des Talocruralgelenkes hinlänglich fest an die Schiene herangezogen werden, da die Schienen sonst unwirksam sind. Dies macht bei kleinen kindlichen Füßen oft Schwierigkeiten und erfordert eine sorgfältige Controlle wegen der Gefahr des Decubitus. Man muss daher, wenn man nicht selbst immer controlliren kann, auf eine gewisse Intelligenz und Geschicklichkeit der Pfleger des Kindes rechnen können. In der poliklinischen Armenpraxis sind sie deswegen viel schwerer zu verwenden, als die fixirenden Dauerverbände.

Noch viel mehr gilt dies von den eigentlichen Klumpfussapparaten, welche nicht nur die durch allmähiges oder forcirtes Redressiren erreichte Besserung festhalten, sondern welche selbst redressiren sollen. Sie sind in unglaublich grosser Anzahl construirt worden. Aber gerade die grosse Zahl der Apparate beweist, dass ihre Anwendung schwierig und ihre Wirkung keine glänzende ist. Bei kleinen Kindern sind sie kaum zu verwerthen. Je kleiner das Kind und je hochgradiger der Klumpfuss, desto schwerer lässt sich der Fuss in den Apparaten fixiren und desto leichter tritt Decubitus ein. Sie sind daher bei kleinen Kindern nur in sehr leichten Fällen oder bei der Nachbehandlung, nachdem die Correction so gut wie vollendet ist, empfehlenswerth. Besser kann man sie bei etwas älteren Kindern oder Erwachsenen anwenden. Allein die Apparate verlangen beim Anlegen durchweg Geschicklichkeit und Sorgfalt von Seiten des Patienten oder seiner Pfleger und ferner eine häufige Controlle von Seiten des Arztes. Nur wenn diese Bedingungen erfüllt werden können, haben die Apparate einen Werth. Das ist aber fast nur bei intelligenten und wohlhabenden Leuten der Fall. In der poliklinischen Armenpraxis haben wir so schlechte Erfahrung mit den Apparaten gemacht, dass wir dieselben so gut wie ganz verwerfen müssen und sie, wenn irgend möglich, völlig vermeiden.

Es ist unmöglich, an dieser Stelle die unzähligen Apparate zu beschreiben. Wir können nur einzelne Typen hervorheben, ohne uns auf Details einzulassen <sup>1)</sup>.

Von der grossen Gruppe von Apparaten, welche durch festen Zug oder Druck, sei es durch Hebel- oder sei es Federkraft wirken, lassen sich die meisten im Princip auf Scarpa's Klumpfussschuh zurückführen. Derselbe besteht in seiner einfachsten Form aus einem Schnürschuh, von dessen Sohle an der Aussenseite eine Schiene abgeht, die in der Höhe des Knöchelgelenkes durch ein Charnier mit einer Unterschenkelschiene articulirt. Diese wird durch eine Halbrinne und einen Riemen unter dem Knie fixirt. Sie federt nach aussen und drängt dadurch den Fuss in Pronation. Nach dem Princip des ein-

<sup>1)</sup> In Betreff der Details und zum Theil auch der Literaturangaben verweisen wir auf die Handbücher der orthopädischen Chirurgie von Schreiber, Redard, Hoffa u. A.

fachen Scarpa'schen Schuhs sind die Apparate von Venel, Stromeyer, Little, Tamplin, Adams, Reeves, Stillmann und unzählige andere mit bald mehr, bald weniger wichtigen Verbesserungen construirt worden. So hat man an einigen Apparaten, ähnlich wie auch Scarpa es schon gethan hatte, versucht, die Adduction des vorderen Fussabschnittes durch besondere Vorkehrungen zu beseitigen, z. B. durch federnde Schienen oder elastische Züge, die am Aussenrande des Schuhs angebracht sind, oder durch eine in ein feststehendes Zahnrad eingreifende Feder, welche die Adduction der Fusspitze hemmt, die Abduction aber frei gibt (Fig. 257). Man muss dann den vorderen Abschnitt des Schuhs gegen den hinteren drehbar beweglich machen.

Fig. 257.



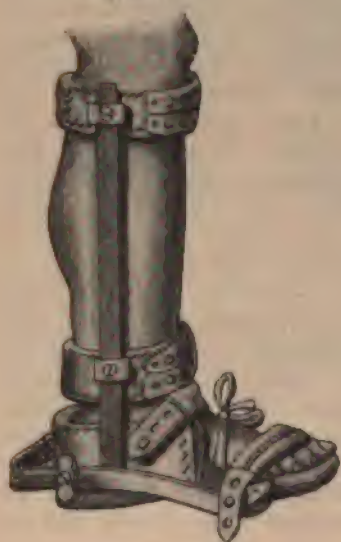

Scarpa's Schiene.

Fig. 258.



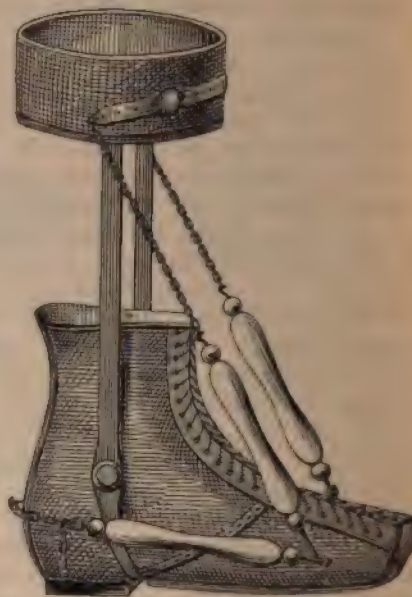

Klumpfussapparat nach Sayre. (Nach Hoffa.)

In ganz ähnlicher Weise hat man Vorkehrungen getroffen, um die Plantarflexion allmählig zu beseitigen (s. Spitzfussapparate).

Sehr zahlreich sind ferner die Apparate, welche durch Schraubenwirkung, feststellbare Kugel- oder combinirte Charniergelenke redressiren und fixiren sollen, oder bei welchen die feststellbare Schraube und das gezahnte Rad verwendet wird. Diese Mechanismen werden auch bei einigen zum gewaltsamen Redressement bestimmten Apparaten benutzt.

Im Allgemeinen sind alle Apparate mit complicirten Mechanismen wenig mehr im Gebrauch. Viel häufiger wird dagegen der elastische Zug angewendet. Verhältnissmässig einfache Verbände zur Benützung desselben haben Barwell und Sayre, Andrews, Willard, Prince, Sprengel angegeben. In der Regel wird bei diesen Verbänden der elastische Zug am Gliede mit Heftpflaster befestigt oder vermittelt kleiner Schienen, die dann wieder durch Heftpflaster an der Fusssohle

und dem Unterschenkel fixirt werden. Viel gewöhnlicher aber ist die Befestigung des elastischen Zuges an einem Schuh mit seitlichen Unterschenkel-schienen (Hueter, Lücke, Sayre, Willard, Stillmann, Beely u. s. w.). Bald findet man an den Apparaten einen Zug zur Beseitigung der Plantarflexion und einen zweiten zur Beseitigung der Adduction (Fig. 258), bald nur einen äusseren Zug, der von der Fussspitze bis zur Aussenschiene unter dem Knie verläuft und beide Abweichungen gleichzeitig corrigiren soll. Hoffa empfiehlt sehr die Hessing'schen Hülsenapparate mit elastischem Zuge. Sie sind aber recht theuer. An manchen Apparaten ist die Wirkung des elastischen Zuges dadurch noch verstärkt, dass der an der Aussenseite des Vorderfusses befestigte Zugriemen über eine unter dem äusseren Knöchel vorstehende Coulissee verläuft und dann erst an der Unterschenkel-schiene befestigt wird, oder indem der Zug nicht direct am Fuss, sondern an einem am Fusstheile angebrachten Hebelarm angreift. Diese Vorrichtungen machen aber die Apparate complicirt und unbequem.

In sehr einfacher Weise kann man die Belastung des Fusses durch die Körperschwere zum Redressiren leichter Klumpfüsse oder zur Nachbehandlung benutzen. An einem hohen, festsitzenden Schnürschuh wird aussen am Absatz und am Kleinzehenballen ein  $\sqcup$ -förmiges Eisen so in die Sohle eingelegt, dass es dieselbe um 2—3 cm überragt und gleichzeitig mit der Sohle auf den Boden kommt. Tritt der Patient auf und berührt mit dem Bügel zuerst den Boden, so wird der Fuss in Pronation hineingehebelt (Bügelschuh von Roser).

Schliesslich wären dann noch die Bewegungsapparate zu erwähnen, mit welchen ältere Patienten selbst Uebungen und redressirende Bewegungen ausführen können.

Sehr wichtig ist die Behandlung der Innenrotation in Knie- und Hüftgelenk. Sie bleibt oft noch nach der Correction des Klumpfusses bestehen und solange sie noch vorhanden ist, besteht auch die Gefahr eines Klumpfussrecidives, während die Herstellung einer Aussenrotation auch der Adduction des Fusses entgegenwirkt. Gerade gegenüber dieser Innenrotation wird man zuweilen zur Anwendung von Apparaten genöthigt. Beim liegenden Patienten ist die Aussenrotation leicht zu erzielen. Man kann z. B. einen einfachen Längsstab unter der Fusssohle anbringen, der eventuell durch ein Charnier an einer horizontalen Schiene befestigt wird. Derartige einfache Apparate sind mehrfach angegeben worden. Dasselbe kann man erreichen durch Anbandagiren des auswärts rotirten Fusses auf eine horizontale quere Latte oder durch Sperrstangen zwischen den Fussspitzen und Fersen. Etwas complicirter ist es, die Aussenrotation beim Gehen zu erzwingen.

Zuweilen genügt es, den Schienenapparat durch ein Charnier an einen Beckengurt zu befestigen und die Drehfestigkeit der etwas nach aussen rotirten Eisenschiene zu benutzen. Charrière verlegte nur die Befestigung der Schienen am Beckengurt nach hinten. Lücke und Bruns drehten den bis zum Knie reichenden Apparat durch einen elastischen Zug, der von der äusseren Unterschenkel-schiene nach hinten zu einem Beckengurt oder Leibchen zieht. Bonnet bestimmte durch eine Stellschraube, welche sich gegen den festen Beckengurt anstemmt, die Rotation des Beines. Bei dem Apparat von Meusel (Fig. 259) kann der Unter-

schenkeltheil gegen das Oberschenkelstück, welches durch einen Beckengurt befestigt ist und einen die Femurcondylen umgebenden Metallring trägt, beliebig nach aussen gedreht und fixirt werden. Sayre lässt in der Oberschenkelschiene eine quer gestellte Schraube ohne Ende anbringen, mittelst welcher sich durch einen Treibschlüssel die Aussenrotation bestimmen lässt. Sehr gut verwendbar ist auch die nach aussen rotirende Spiralfeder Doyle's (Fig. 260). Ist die Innenrotation nur auf den Fuss und Unterschenkel beschränkt, so braucht die Spiralfeder nur bis unter das Knie zu reichen. Sehr einfach kann man die Aussen-

Fig. 260.

Fig. 259.

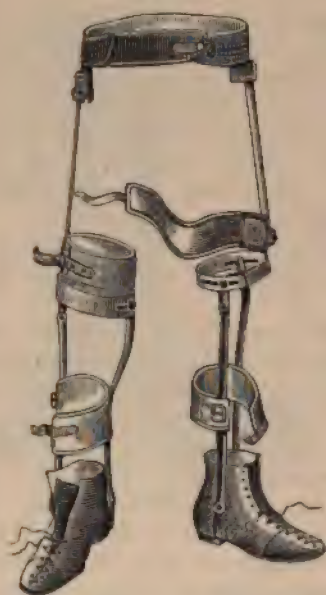

Klumpfusschiene zur Aussenrotation  
des Fusses nach Mensel. Klumpfussapparat mit Rotationsfeder  
nach Doyle

rotation beider Oberschenkel durch einen elastischen Gurt erreichen, der von der Aussenseite der einen Oberschenkelhülse resp. der Aussenschiene um die hintere Seite zur Aussenschiene des anderen Oberschenkels zieht (Beely).

Heusner benützte nach gewaltsamem Redressement flache Spiralschienen (Firma Lüttgenau in Crefeld), die in drei verschiedenen Stärken angefertigt werden. er beginnt mit den schwächeren, lässt sie nur Nachts tragen, und lässt sie weg in dem Maasse, als der Widerstand schwindet. Die Schienen werden vermittelt Sporen an den Schuhen befestigt (Fig. 261).

Ohne Zweifel ist die Behandlung mit fixirenden Dauerverbänden die einfachste Behandlung, welche am wenigsten eine fort-



während Aufsicht verlangt und daher in der poliklinischen Praxis die weiteste Verbreitung erlangt hat. Am häufigsten wird der Gypsverband angewendet. Aber während man früher durch den Gypsverband allmählig zu redressiren suchte, verwenden ihn die meisten Chirurgen heute wohl nur dazu, um das zu fixiren, was man durch ein gewaltsames Redressement erreicht hat. Da aber die Anlegung des Verbandes, welche eine gewisse Geschicklichkeit und Beherrschung der Technik erfordert, ungefähr die gleiche ist, einerlei ob man vorher gewaltsam redressirt oder nicht, so wollen wir zunächst das ältere Verfahren der Behandlung mit Gypsverbänden, welches auch heute noch gelegentlich ausgeführt wird, schildern.

Während das Knie von einem Assistenten fixirt wird, drängt man den Fuss so weit als möglich in Pronation und Dorsalflexion und lässt ihn von einem zweiten Assistenten in dieser Stellung halten. Man kann, um das Halten des Fusses in dieser Stellung zu erleichtern, durch einen um den Mittelfuss gelegten Bindenzügel den Fuss nach aussen und oben anziehen. Allerdings wird dadurch das exacte Anlegen des Verbandes am Vorderfuss erschwert. Der Gypsverband wird mit Ausnahme der dem Druck ausgesetzten Stellen gar nicht oder nur sehr wenig unterpolstert. Er reicht von den Zehen, welche frei bleiben, bis zum Oberschenkel. Die Ausdehnung bis über das Knie in leicht gebeugter Stellung des Gelenkes ist wichtig, weil nur dadurch die Rotation des Fusses nach aussen gesichert werden kann. Da das Halten des Fusses in der Pronationsstellung, während der Verband angelegt wird, stets schwierig ist und nur mangelhaft gelingt, so thut man gut, erst nachdem der Verband fertig aber noch nicht erhärtet ist, die Stellung des Fusses zu corrigiren oder wenigstens noch zu verbessern. Man drängt bei fixirtem Knie mit der auf die Sohle aufgelegten Hand den Fuss in möglichste Pronation, Dorsalflexion und Aussenrotation oder man setzt den Fuss mit der Sohle auf und drängt bei gebeugtem Knie den Unterschenkel senkrecht und in Pronationsstellung gegen den Boden, bis der Verband erhärtet ist. Eine Narkose erleichtert die Anlegung des Verbandes sehr, ist aber nicht nöthig, wenn man kein gewaltsames Redressement (s. unten) macht. Hilfsapparate, welche das Halten des Fusses während des Verbindens erleichtern sollen, sind mehrfach angegeben worden, scheinen uns aber überflüssig zu sein.

Die Gypsverbände lässt man anfangs etwa 14 Tage liegen. Mit jedem neuen Verband wird eine stärkere Correction erzielt. Ist die Stellung eine gute, d. h. eine prononcirt Pronation mit Aussenrotation der Fusspitze und Dorsalflexion, so kann man die Verbände länger liegen lassen (3—4—6 Wochen). Aeltere Kinder dürfen im Verbande stehen und gehen, ja es ist sogar wünschenswerth, dass sie den Fuss belasten, sobald der Fuss mit der Sohle aufgesetzt werden kann.

Fig. 261.



Spiralschiene zur Aussenrotation des Fusses nach Beely.



Dann bröckelt aber der Gyps leicht ab. Man kann dies schon durch einige Kleisterbinden etwas verringern. Besser aber verhindert man es, indem man Gaze- oder Mullbinden mit einer Magnesit-Wasserglasmischung oder Celluloid-Acetonlösung tränkt und mehrere Bindenschichten über den Gypsverband legt. Dieser wird dadurch sehr dauerhaft und zugleich wasserdicht.

Diese ältere Methode des allmäligen Redressirens durch Gypsverbände erfordert viel Zeit und Geduld, und schliesslich gelingt es doch nur selten, die Behandlung mit ihnen bis zu Ende zu führen. Die Methode ist daher fast allgemein verlassen worden. Dagegen übt man heute in der Regel ein mehr oder weniger gewaltsames Redressement aus und verwendet die Contentivverbände nur dazu, das mit dem Redressement erreichte Resultat zu fixiren. Gewissermaassen eine Mittelstufe zwischen diesen beiden Verfahren stellt der sogenannte Etappenverband von J. Wolff dar. Bei ihm wird der Fuss in einem Verbande, der durch einen Einschnitt an der Innenseite und einen Keilausschnitt an der Aussenseite des Fusses beweglich gemacht wird, durch häufige Redressements corrigirt. Das Redressement wird etwa alle 3 Tage gemacht und jedesmal das erreichte Resultat durch über den ersten Verband gelegte Bindentouren fixirt. Nach Vollendung der Correction wird der Verband geglättet und durch eine dünne Wasserglasschicht und Holzspähne verstärkt. Ueber den Verband wird ein Stiefel angefertigt, in welchem der Patient 6—9 Monate umhergeht. Das Verfahren wirkt im Princip ähnlich wie die redressirenden Apparate, welche in bestimmten Stellungen festgestellt werden können. Nur wird der Verband besser anliegen, man kann daher mit ihm grössere Kraft anwenden und viel schneller zum Ziele kommen. Das Verfahren Wolffs legt das Hauptgewicht auf die Abduction des Fusses und erwartet im Uebrigen die Correctur von der functionellen Anpassung des Fusses. Ferner kann beim Redressiren im Verbande nicht sicher eine Faltenbildung des Verbandes vermieden werden. Dazu wird der zurückfedernde Fuss leichter einen Decubitus bekommen, als wenn der Fuss vorher mobilisirt worden ist.

Uns scheint es daher weit besser zu sein, den Fuss vor der Anlegung des Verbandes zu redressiren und zu mobilisiren und bei dem Redressement die einzelnen Componenten der Deformität successive zu corrigiren. König hat diese Methode zuerst angewendet und zu weiter Verbreitung gebracht, und Lorenz hat neuerdings sehr beherzigenswerthe Rathschläge für die Ausführung des Redressements gegeben. Wir können die Methode aufs Wärmste empfehlen und halten sie für das Normalverfahren in der Behandlung kleiner Kinder, und, so weit es nur irgend möglich ist, auch in der Behandlung veralteter Klumpfüsse älterer Individuen.

König beginnt das Redressement mit einer Tenotomie der Achillessehne und eventuell einer subcutanen Durchschneidung der Plantaraponeurose. Wir glauben, dass die Achillotenenotomie besser erst dann ausgeführt wird, wenn die Adduction und Inflexion des Fusses schon corrigirt ist. Die Durchtrennung der Plantaraponeurose scheint uns bei kleinen Kindern überflüssig, bei älteren Individuen aber oft von Vortheil zu sein. Der erste Act des Redressements beseitigt die Adduction des vorderen Fussabschnittes. Der chloroformirte Patient wird

auf die Seite gelagert und der Fuss mit dem Dorsum (Klumpfussbuckel) auf einen dreikantigen gepolsterten Holzkeil gelegt. Der Operateur ergreift mit der einen Hand die Innenfläche der Ferse, mit der anderen den Vorderfuss und lässt seine eigene Körperschwere gleichmässig mit allmählig zunehmender Kraft, eventuell auch ruckweise, einwirken (Fig. 262). Der in zwei Hebelarme getheilte Fuss wird so aufgebogen. Nach König soll es bei diesen Manipulationen krachen, denn es sollen Bänder zerreißen und Knochen eingedrückt werden.

Wir ziehen es jedoch mit Lorenz vor, langsam „modellirend“ vorzugehen, immer und immer wieder von neuem zu biegen und zu dehnen, bis die Adduction des vorderen Fussabschnittes ganz beseitigt ist. Bei kleinen Kindern ergibt es sich von selbst, dass man langsam

Fig. 262.



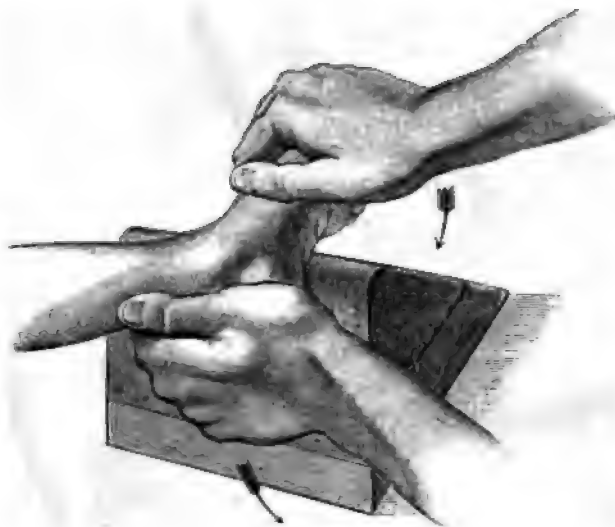

Modellirendes Redressement des Klumpfusses nach Lorenz.

und allmählig redressirt, denn eine ruckweise forcirte Beseitigung der Deformität gelingt wegen der Elasticität des kindlichen Fusses nicht. Bei älteren Klumpfüssen dagegen, bei welchen die Händekraft zum langsamen Aufbiegen des Fusses nicht ausreicht, kann man wohl auch ruckweise das Sprengen von Bändern und Infringiren von Knochen versuchen. Damit die Haut an der Innenseite nicht einreisst, soll man die Haut dorthin zusammenschieben. Uebrigens ist ein Einriss ohne Belang. Bei Kindern kann man das Aufbiegen oft auch ohne Holzkeil nur mit den Händen machen; dabei ist es aber wichtig, dass die eine Hand nicht den Unterschenkel, sondern das Sprunggelenk und die Ferse fest umfasst, damit kein Malleolenbruch eintreten kann. In dem zweiten Acte sucht man die Inflexion des Fusses, den Hohlfuss, zu beseitigen, bis die Sohle annähernd convex nach unten ist. Man biegt den Fuss auf, indem man den vorderen und den hinteren Abschnitt des Fusses umfasst, oder man drängt den Fuss gegen die Aussenseite des Unterschenkels. Gerade für diesen Act ist es wichtig, dass die

Achillessehne noch gespannt ist, da nach ihr der hintere Fussabschnitt seinen Halt verliert. Allmählich angewandte Kraft ist dabei zu vermeiden, da eine Knickeknickung der Fibula passirt. Man kann sich die Correction des Klumpfusses durch Anwendung eines Bindenzuges erreichen (Fig. 263). Im dritten Acte wird die Stellung des Fusses, d. h. die Equinusstellung, corrigirt. Bei dieser Stellung nicht durch das Fettpolster an der Ferse, sondern soll die Stellung des Tuberositas calcanei corrigirt werden. Ist die Achillotenotomie nöthig, und selbst nach der Beseitigung der Equinusstellung oft noch Sch

Fig. 263.



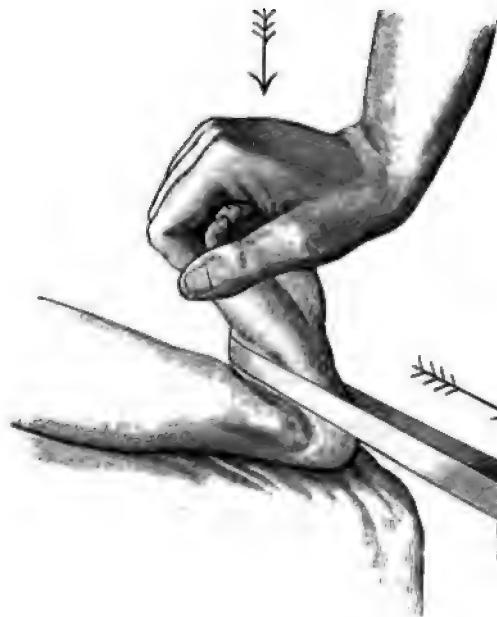

Modellirendes Redressement des Klumpfusses.

Insbesondere bei dem elastischen Fuss kleiner Kinder ist die Ferse sehr oft nicht allein durch forcirte Bewegungen zu erreichen, sondern muss auf den Fersen stehen, indem man ihn mit den Fingern hakenförmig umgreift. Man soll man noch, während die Malleolen gut stehen, Bewegungen im Sinne der Pronation machen. Druck auf die hinteren Tarsalia im Sinne der Valgusstellung.

Die ganze Correction ist erst dann beendet — etwa durch Zug an der kleinen Zehe — wenn die Stellung eines Pes calcaneo-valgus überzogen ist. Mit der nöthigen Geduld und Ausdauer oft in kleinen Pausen von 2-3 Wochen auf einander folgende

Wir haben in der Regel zuerst nur die Adduction und Inflexion des Fusses und erst in späteren Sitzungen nach Achillotenotomie die Equinusstellung corrigirt.

Bei älteren Patienten genügt die Händekraft zum Redressement nicht. Man hat daher mannigfaltige Hilfsapparate angegeben. Am einfachsten sind die Instrumente von Thomas und Bradford (s. die Abbildungen bei Hoffa und Redard l. c.). Die complicirteren Apparate, welche in grosser Anzahl construiert wurden, sind bis jetzt in Deutschland wenig verwendet worden. Erst in neuester Zeit hat der sogenannte „Modelleur-Osteoclast“ von Lorenz auch für das Redressement des Klumpfusses viel Beifall gefunden. Wir können eben-

Fig. 264.



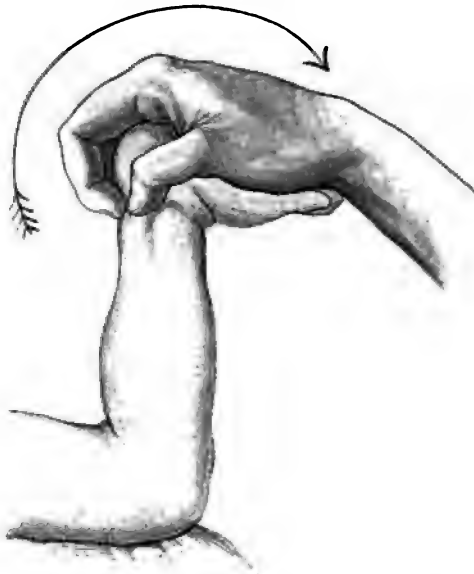

Modellirendes Redressement des Klumpfusses nach Lorenz.

falls diesen Apparat sehr empfehlen. Mit ihm kann man ebenso wie bei dem manuellen Redressement, successive die einzelnen Componenten der Deformität durch allmälige Zugwirkung ausgleichen (Fig. 265 u. 266), und selbst schwere veraltete Klumpfüsse in einer Narkose corrigiren. Wir ziehen es jedoch auch hier vor, das Redressement nicht zu sehr zu forciren, sondern lieber in mehreren auf einander folgenden Sitzungen zu redressiren. Der Lorenz'sche Apparat ist neuerdings von dem Instrumentenmacher Stille in Stockholm wesentlich verbessert worden.

Hat man den Fuss gewaltsam redressirt, so muss man auf eine ziemlich erhebliche Schwellung gefasst sein. Der fixirende Verband darf daher nicht zu fest anliegen und soll vor allem nicht selbst redressiren, sondern den mobilisirten Fuss nur in derjenigen Correctionsstellung festhalten, in welche derselbe sich ohne die geringste Gewalt überführen lässt. Hat man nicht gar zu grosse Gewalt angewendet, so kann man sofort einen Gypsverband anlegen, der allerdings unter-



polstert sein und in den ersten Tagen controllirt werden muss. Der Fuss wird hochgelagert. Schwellen die Zehen an, so kann man den

Fig. 265.

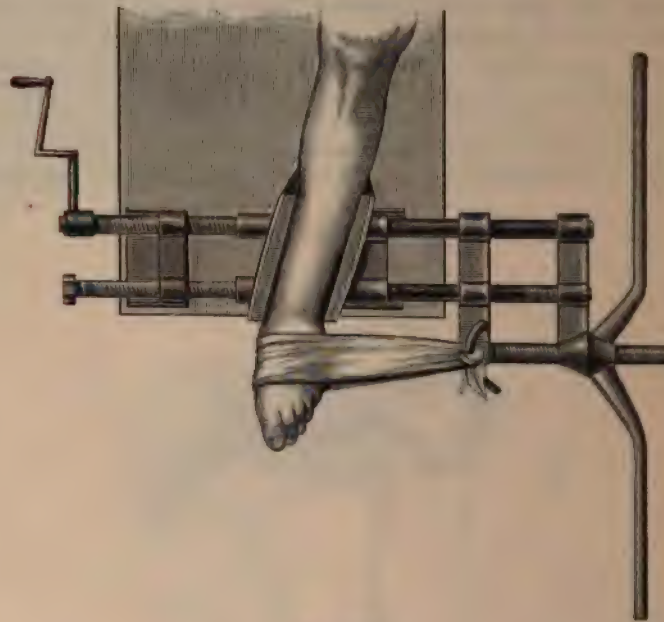

Fig. 266.



Modellieur-Osteoclast von Lorenz

Verband auf dem Dorsum einschneiden und etwas aus einander biegen, ohne die Correction zu gefährden. Nach sehr forcirtem Redressement wartet man am besten mit dem dauernden Fixationsverbande, bis der



Fuss etwas abgeschwollen ist. Ist die Correction eine vollkommene, so kann der Verband lange Zeit liegen bleiben, jedenfalls muss der Patient noch mehrere Monate fixirende Verbände tragen. Dann beginnt die Behandlung mit Massage und Bewegungen zur Uebung der Musculatur und Mobilisirung der Gelenke. Man kann den Verband auch abnehmbar machen und schon früher mit der Massage beginnen.

Zur Erleichterung des Redressements empfehlen einige Autoren die volle Durchschneidung der verschiedensten Sehnen und Bänder. Am häufigsten ist wohl die Sehne des Tibialis posticus durchtrennt worden. Wir lassen nur die schon erwähnte Durchtrennung der Achillessehne und allenfalls der Plantarfascie gelten, verwerfen dagegen alle übrigen Sehnen- und Fascienschnitte. Die Achillotomomie ist, wie ebenfalls schon erwähnt, in den meisten Fällen nöthig und soll erst dann ausgeführt werden, wenn die Stellungsanomalie des vorderen Fussabschnittes schon beseitigt ist. Man kann die Achillessehne, nachdem man sie durch einen Längsschnitt freigelegt hat, durchschneiden und dann die Wunde wieder nähen. Mit Recht wird aber gewöhnlich die subcutane Tenotomie ausgeführt, da man gerade die Achillessehne auch subcutan sehr leicht und mit grosser Sicherheit gegen Nebenverletzungen völlig durchtrennen kann. Nur wenn die Achillessehne, auch wenn sie angespannt ist, fast gar nicht vorspringt, sondern dem Knochen dicht anliegt, rathen wir zur offenen Durchschneidung.

Man führt die subcutane Tenotomie mit einem schmalen lanzenförmigen oder leicht concaven Tenotom aus. Man ergreift mit der linken Hand den Fuss des narkotisirten Kindes und drängt ihn bei gestrecktem Knie in Dorsalflexion. Ein Assistent sichert die Streckung im Knie. Dann sticht man an der medialen Seite der Achillessehne etwa 1—2 cm oberhalb der Insertion, d. h. an der schmalsten Stelle der Sehne, das Tenotom so ein, dass der Messerrücken nach dem Knie, die Schneide nach dem Fuss gerichtet ist, und führt es vor der Sehne durch bis man die Spitze des Tenotoms auf der anderen Seite unter der Haut fühlt. Nun wendet man die Schneide gegen die durch Dorsalflexion straff gespannte Sehne, setzt den Daumen auf die hintere Fläche der Sehne auf und umfasst mit den anderen Fingern den Griff des Tenotoms. Mit kurzen hebelförmigen oder sägenden Bewegungen des Tenotoms durchtrennt man die Sehne, indem man dieselbe bei straffer Spannung mit dem Daumen gegen das Messer drückt. Dabei hört man ein Knirschen oder Krachen, und mit einem deutlichen Rucke weichen die Sehnenenden aus einander. Gerade in diesem Momente muss man darauf achten, dass die Spitze des Tenotoms nicht plötzlich durch die dünne Haut fährt. Erst wenn man deutlich eine tiefe Grube zwischen den Sehnenstümpfen fühlt, ist die kleine Operation beendet. Sind noch einzelne Sehnenfasern stehen geblieben und geben sie bei einer verstärkten Dorsalflexion nicht sofort nach, so muss man ihre Durchschneidung nachholen. Der Anfänger kann dazu ein ganz kurzes schmales Knopfmesser verwenden. Er kann auch die ganze Durchschneidung mit diesem ausführen, nachdem er vorher mit dem spitzen Tenotom einen Weg zum Durchführen des Knopfmessers gebohrt hat.

Manche Chirurgen ziehen es vor, die Sehne nicht von innen nach aussen, sondern umgekehrt zu durchschneiden. In diesem Falle führt man das Tenotom an dem plantarflectirten Fusse zwischen der erschlafften Sehne und der Haut durch und wendet es dann gegen die Sehne, welche man durch Dorsalflexion des Fusses straff spannt.

Man hat stets vor einer Verletzung der *Art. tib. postica* gewarnt, diese kann aber bei einiger Vorsicht kaum passiren. Immerhin ist der Rath, stets von der medianen Seite her einzustechen, sehr zu berücksichtigen, da man auf diese Weise die Arterie am sichersten vermeidet.

Die Blutung nach der Tenotomie ist unbedeutend und steht auf eine mässige Compression hin. Man forcirt nun die Dorsalflexion und zieht in der oben beschriebenen Weise den Fersenhöcker herunter. Dann folgt ein kleiner aseptischer und darüber ein fixirender Verband.

Die subcutane Durchschneidung der Plantarfascie ist, wenn man die tieferen Theile der *Planta pedis*, wie wir stets empfehlen würden, in Ruhe lässt, eine so einfache Operation, dass wir sie nicht ausführlich zu schildern brauchen. Die offene Durchschneidung sämtlicher spannenden Weichtheile der Fusssohle hat Phelps empfohlen.

Es wird mitten zwischen dem vorderen Rande des *Mall. internus* und dem Chopart'schen Gelenk ein etwa 3—4 cm langer Hautschnitt senkrecht zur Fusssohle so weit geführt als es nothwendig ist, um die Sehne des *Tibialis post.*, das innere Seitenband, den *Flexor digit. longus*, *Abductor hallucis* und *Flexor hallucis longus* je nach Bedarf durchschneiden zu können. Plantarfascie und *Flexor brev.* durchtrennt man subcutan von der Wunde aus. Der *Nervus plantaris internus* und die *Arteria plantaris* sollen geschont werden, jedoch ist die Verletzung der letzteren nicht von Belang. Die Durchschneidungen werden so weit ausgedehnt, bis die volle Redressirung des Fusses in Pronation und Abduction möglich ist. Bisweilen muss man daher auch die Gelenkverbindungen des *Os naviculare* mit dem *Talus* und *Os cuneif. int.* durchschneiden. Gelingt die Correction auch dann noch nicht, so kann man nach Phelps noch den Talushalbinsel durchmeisseln und eventuell aus dem *Calcaneus* einen Keil mit äusserer Basis reseciren. Der Schnitt kann auch ohne Bedenken in die Fusssohle verlängert werden, da die Stelle der Narbe keinem Druck ausgesetzt ist. Nach der Durchschneidung wird die klaffende Wunde mit Jodoformgaze gefüllt und heilt per granulationem. Die Correction wird entweder sofort oder nach einigen Tagen, wenn die Wunde gut granulirt, durch einen Gypsverband fixirt. Um die Wunde schneller zur Heilung zu bringen, kann man den Hautschnitt V-förmig machen und Y-förmig so weit als möglich vernähen.

Die Phelps'sche Operation hat vielen Beifall gefunden. Ohne Zweifel kann man mit ihr selbst in schweren Fällen gute Resultate erreichen. Wir glauben aber, dass man überall da, wo die Phelps'sche Operation genügt, auch mit einem gewaltsamen Redressement, das eventuell mit den erwähnten Apparaten zu vollführen ist, auskommen kann. Immerhin ist die Operation nach Phelps den Knochenoperationen vorzuziehen, jedoch kann sie die letzteren nicht ganz ersetzen. Zu beachten ist jedenfalls, dass auch nach ihr eine lange Nachbehandlung mit fixirenden Verbänden oder Apparaten nöthig ist, die erst aufgegeben werden darf, wenn man eine Umgestaltung des Skeletes erwarten kann. Sie muss also jedenfalls Monate lang, bei älteren Patienten sogar noch länger durchgeführt werden. Geschieht dies nicht, so treten ebenso wie auch sonst Recidive des Klumpfusses auf.

Trotz der Verbesserung der Methoden des forcirten Redressements und der Weichtheiloperationen sind auch heute noch Knochenopera-

tionen in Gebrauch. So sehr wir auch der Ansicht beistimmen, dass dieselben so viel als möglich vermieden werden sollen, so können wir doch nicht zugeben, dass sie gänzlich überflüssig sind. Lorenz hat (1884) über die Knochenoperationen folgende Uebersicht gegeben, zu welcher keine wesentlichen Zusätze zu machen sind:

A. Osteotomien:

1. lineare Durchschneidung des Os naviculare von der Planta her (Hahn),
2. lineare Osteotomie des Unterschenkels oberhalb des Knöchelgelenkes (Hahn, Vincent);

B. Enucleationen:

- a) eines Knochens,
  3. Enucleation des Cuboideum,
  4. Enucleation des Talus (Lund, Mason) mit 3 Modificationen (5—7 und zwar),
  5. Enucleation des Talus sammt Resection der Spitze des Malleolus externus (Mason, Ried),
  6. Auskratzung der Substantia spongiosa des Talus, dessen Gelenkflächen zurückbleiben (Verebely),
  7. Enucleation des Talus und Herausnahme eines senkrechten Keils mit nach aussen gerichteter Basis aus der ganzen Dicke des Proc. ant. calc. (Hahn),
- b) Enucleation mehrerer Knochen,
  8. Enucleation des Talus und des Cuboideum (Albert, Hahn),
  9. Enucleation des Talus und des Cuboideum und des Naviculare (West),
  10. Enucleation des Naviculare und des Cuboideum (Bennet);

C. Resectionen:

11. Resection des Taluskopfes (Lücke, Albert),
12. Resection eines Knochenkeiles aus der äusseren Hälfte des Talushalses (Hueter),
13. Resection zweier auf einander senkrecht stehender, mit ihrer Basis nach aussen gewendeter Knochenkeile aus dem Chopart'schen und dem Talocalcanealgelenke (Rydygier),
14. Resection eines keilförmig gestalteten Knochenconglomerates aus der ganzen Fusswurzel (O. Weber, Davies-Colley, R. Davy).

Von allen diesen Operationsmethoden kommen heute nur noch die Exstirpation des Talus und die Keilresection aus dem Tarsus wesentlich in Betracht. Beide Operationen sind bis zu einem gewissen Grade verstümmelnde Operationen. Gerade deswegen sind sie nach unserer Ansicht niemals bei kleinen Kindern, sondern nur bei den schwersten veralteten Klumpfüssen älterer Individuen berechtigt.

Die Exstirpation des Talus wird folgendermaassen ausgeführt: Leicht gebogener Hautschnitt vom Mall. ext. über die Prominenz des Talus bis zur lateralen Seite der Strecksehnen. Nach Abhebelung der oft nach vorn dislocirten Peroneussehnen werden zunächst die Ligamenta talofibularia und dann beim congenitalen Varus die Verbindungen des Calcaneus mit der Fibula durchtrennt. Endlich wird mit einer Knochenzange oder einem starken Elevatorium zunächst der Taluskopf, dann der übrige Talus herausluxirt und unter Ablösung der Bänder im Sinus tarsi und des Lig. deltoideum herauspräparirt. Nach der Exstirpation wird ein kräftiges Brise-



ment ausgeführt und dieses, wenn nöthig, durch eine Durchschneidung der Achillessehne und der Plantaraponeurose erleichtert. Nur im Nothfalle ist eine Keilresection aus dem äusseren Fussbogen, die man wohl am besten in den Proc. ant. calcanei verlegt, gerechtfertigt. Die Durchschneidung der Verbindungen zwischen Fibula und Calcaneus ist wichtig, weil nur dadurch die Stellung des Calcaneus corrigirt werden kann. Eine vollständige Resection des Malleolus ext. empfiehlt sich nicht, wohl aber kann es gerathen sein, ihn abzuschragen, um einen Druck gegen die Haut zu vermeiden. Der Verband wird in corrigirter Stellung angelegt.

Die Keilosteotomie führt man am besten mit einem Querschnitt aus, der von der Tuberositas oss. navic. über die höchste Convexität des Klumpfusses hinweg bis zum äusseren Fussrande zieht. Bei paralytischen Klumpfüssen empfiehlt es sich wegen der schlechten Hauternährung, zwei den Strecksehnen parallele Hautschnitte zu machen. Dann werden nach Spaltung der Fascie die Extensorensehnen und die Peronei mit dem Elevatorium abgehoben, bis das Chopart'sche Gelenk freigelegt ist. Der Keil, dessen Basis aussen im Calcaneus, Talus und Cuboides, dessen Spitze auf der Innenseite im Schiffbein liegt oder auch durch dasselbe ganz hindurchgeht, wird mit dem Meissel oder bei weichen Knochen mit dem Messer excidirt. Gelingt die Correction nicht mit der ersten Excision, so nimmt man unter fortwährendem Anpassen Scheibe auf Scheibe vom Knochen weg. Eventuell kann man die Correction durch Tenotomie des Tibialis posticus erleichtern. Meistens wird man mit einem Keil auskommen, jedoch kann man auch einen doppelten Keil excidiren, um sowohl die Adductions- und Supinationsstellung des Vorderfusses wie auch die Supinationsstellung des Calcaneus zu corrigiren.

Bei beiden Operationen ist es wichtig, dass die Correction der Deformität eine vollständige ist. Nur dadurch vermeidet man Recidive. Ebenso ist bei beiden Operationen eine längere orthopädische Nachbehandlung durch Schube mit seitlichen Schienen, welche das erzielte Resultat sichern, zwar wünschenswerth, aber nicht unumgänglich nöthig, wenn das Resultat der Operation ein vollkommenes war.

Bei dem Vergleich beider Operationen ist hervorzuheben, dass die Keilosteotomie den Fuss erheblich verkürzt und in fast allen Gelenken des Tarsus steif macht. In der Regel tritt allerdings ebenso wie bei der Talusexstirpation eine compensatorische Mobilisirung des Lisfranc'schen Gelenkes ein. Die Talusexstirpation bewirkt ebenfalls eine Verkürzung des Fusses und ein Herabtreten der Knöchel gegen den Boden, aber es kann sich zwischen Tibia und Calcaneus ein, wenn auch unvollkommen, bewegliches Gelenk bilden. Bei ihr ist dagegen bisweilen eine Osteotomie oder Keilresection als Mithilfe nöthig. Da man, wie aus der Literatur unzweifelhaft hervorgeht, befriedigende Resultate mit beiden Operationen erreichen kann, und da die beiden Operationen ja nicht an den gleichen Punkten angreifen, also sich nicht ausschliessen, so glauben wir nicht, dass man die eine Operation zu Gunsten der anderen verwerfen soll, sondern dass man zwischen ihnen wählen soll, je nachdem die Deformität mehr die Gegend des Chopart'schen Gelenkes oder mehr die hinteren beiden Tarsalia betrifft.

Bei den ganz veralteten, hochgradigen Klumpfüssen älterer Personen, besonders wenn schon Eiterungen der accessorischen Schleimbeutel, Decubitalgeschwüre und Gelenkeiterungen bestehen, ist zuweilen die Amputation nach Pirogoff am meisten zu empfehlen. —

Wie verhält es sich nun mit dem Erfolg der Behandlung in Bezug auf Dauerheilung?

Im Allgemeinen lassen sich die erworbenen Klumpfüsse leichter redressiren als die angeborenen. Bei ihnen wird die Correction erst dann schwer, wenn sie veraltet sind, und wenn Deformitäten der Knochen entstanden sind. Bei den angeborenen Klumpfüssen hängt die Prognose nicht von der äusseren Form des Fusses, dem Grad der scheinbaren Deformität des Fusses ab, sondern von der Art der Deformation der Knochen und Gelenke. Letztere ist um so grösser und daher auch die Correction um so schwerer, je früher im intrauterinen Leben der Klumpfuss entstanden ist. Es ist nicht immer möglich, den Unterschied in der Prognose sofort zu erkennen, jedoch kann man namentlich aus der Deformirung und Stellung der hinteren beiden Tarsalia wohl Schlüsse für die Prognose ziehen. Leichtere angeborene Klumpfüsse kann man gewöhnlich so völlig corrigiren, dass später nichts mehr an die ehemalige Klumpfussstellung erinnert, und selbst bei den schwersten angeborenen Klumpfüssen können wir dem Patienten wenigstens ein brauchbares Glied verschaffen.

Wann kann man einen Klumpfuss als geheilt ansehen, und was sind die Ursachen der Klumpfussrecidive? Es genügt zur Heilung nicht, dass der Fuss äusserlich die normale Form und die richtigen statischen Verhältnisse erhalten hat, sondern er muss auch richtig functioniren. Es ist nöthig, dass der Fuss von selbst in pronirter Stellung stehen bleibt, und dass der Patient activ den Fuss proniren kann (abgesehen von den paralytischen und den ankylotischen operirten Klumpfüssen). Für das Letztere ist aber nicht nur die Umformung der Knochen und Gelenke, sondern auch die richtige Function der Muskeln, insbesondere der Pronatoren erforderlich. Vor einem Recidiv ist man erst dann sicher, wenn sich ohne irgend welche Behandlung und auch ohne Klumpfusschiene nach längerer Zeit — etwa einem halben Jahre — keine Verschlechterung der Stellung des Fusses gezeigt hat. Die Recidive sind nur die Folge davon, dass die Behandlung zu früh aufgegeben wurde. Hierzu sind vor allem die Patienten geneigt, wenn sie selbst keine Abnormität mehr an dem Fusse erkennen. Solche Patienten, deren Fuss noch nicht völlig normal functionirt, mit einem Schienenapparate zu entlassen, hat aber erst recht seine Bedenken, denn die Patienten vermögen die Wirkung des Apparates noch weniger als die Function des Fusses zu beurtheilen. Gewöhnlich wird daher der Apparat vernachlässigt oder in unglaublich schlechter Weise reparirt, namentlich bei ärmeren Patienten. Bei diesen Fällen beginnt daher oft mit der Anlegung der Schiene auch schon das Klumpfussrecidiv.

Bei dem paralytischen Klumpfuss kann man durch die bisher erwähnte Behandlung nur ein vorübergehendes Redressement, aber keine dauernde Heilung erreichen. Die Patienten bleiben dauernd auf einen Klumpfussapparat angewiesen. Dies hat man durch die schon oben erwähnten Operationen, die Sehnenüberpflanzungen und die Arthrodesen, zu vermeiden gesucht.

Die Sehnenüberpflanzung kommt wesentlich dann in Betracht, wenn die Lähmung auf die Pronatoren oder nur einen Theil derselben beschränkt ist. So kann man bei alleiniger Lähmung der Peronei die äussere Hälfte der Achillessehne durchtrennen, lappenförmig nach oben



hin bis in das Muskelfleisch des Gastrocnemius ablösen und mit dem peripheren Ende der durchtrennten Peronei vernähen. Oder man pflanzt bei Lähmung des Extensor digit. communis den Extensor hallucis oder einen Theil des Tibialis ant. auf das periphere Ende des durchschnittenen Extensor communis. Beide Ueberpflanzungsarten kann man auch gleichzeitig machen, wenn Peronei und Extensor communis zugleich gelähmt sind u. s. w. Die Varianten der Ueberpflanzung, welche überhaupt möglich sind und welche bisher ausgeführt wurden, sind so zahlreich, dass wir sie nicht aufzählen können, sondern auf die Literatur (Drobnik, Vulpius u. A.) verweisen müssen.

Die zweite Methode, die Arthrodese, ist schon ausserordentlich häufig ausgeführt worden. Es kann kein Zweifel bestehen, dass man mit ihr dauernde Heilungen in guter Stellung des Fusses erreichen kann. Meistens wird man mit der Ankylosirung des Talocruralgelenkes auskommen, oft aber auch diejenige des Chopart'schen Gelenkes hinzufügen müssen. Seltener wird eine Versteifung des Talocalcanealgelenkes nöthig sein. Die beste Schnittführung scheint uns der vordere Quer- oder Bogenschnitt zu sein, von welchem aus man Sprunggelenk und Chopart'sches Gelenk gleichzeitig veröden kann. Sollten die Sehnenüberpflanzungen sich bewähren, so würden sie bei circumscribten Lähmungen der Pronatoren oder gar nur einzelner Muskeln, wie z. B. der Peronei, der Arthrodese vorzuziehen und diese nur auf die Lähmungen zu beschränken sein, bei welchen durch die Ausdehnung der Lähmung die Sehnenüberpflanzung ausgeschlossen ist.

#### Literatur.

- Bessel-Hagen**, Pathologie und Therapie des Klumpfußes. Heidelberg 1899. — **Redard**, Traité pratique de chirurg. orthopéd. Paris 1892. Congrès français 1899. Gaz. de Paris 1894. — **Hoffa**, Lehrbuch der Orthopädie. — **Parker und Shattock**, Transact. pathol. soc. London 1894. — **Eschricht**, Ueber Fälschkrümmungen. Deutsche Klinik 1851. — **Volkmann**, Pitha-Billroth's Handb. II, 1 u. Zur Aetiologie des Klumpfußes. Deutsche Klinik 1863. — **Berg und Parker**, New. med. rec. XXXII. 1887. — **Hueter**, Klinik der Gelenkkrankheiten Bd. 2. — Arch. f. klin. Chir. Bd. 4. — **König**, Lehrbuch. — Centralbl. f. Chir. 1880. — Deutscher Chirurgencongress 1890. — Arch. f. klin. Chir. Bd. 36. — **Kocher**, Deutsche Zeitschr. f. Chir. IX. — **Scarpa**, Memoria chirurgica sui piedi torti congeniti di Pavia 1803 u. Wien 1804. — **Fogt**, Arch. f. Kinderheilk. 1880. — Moderne Orthopädie. Stuttgart 1880. — Mittheilungen aus der chir. Klinik zu Greifswald. Wien und Leipzig 1884. — **Roser**, Klumpfuß und seine Behandlung. Habilit.-Schrift. Marburg 1885. — Beiträge zur Lehre vom Klumpfuß und Plattfuß. Leipzig 1888. — **Volkmann**, Samml. klin. Vortr. Nr. 1, 1870. — **J. Wolff**, Berl. klin. Wochenschr. 1885 u. 1889. — Langenbeck's Arch. Bd. 21. — **Ders.**, Gesetz der Transformation der Knochen. Berlin 1892. — **Kirmisson und Charpentier**, Rev. d'orthopéd. 1893, Nr. 4. — **Joachimsthal**, Zeitschr. f. orthopäd. Chir. Bd. 4, Heft 2 u. 3.
- Therapie: Bardleben**, Lehrbuch. — **König**, **Fogt**, **J. Wolff**, l. c. — **Kölliker**, Centralbl. f. Chir. 1889. — **Beely**, Centralbl. f. orthopäd. Chir. 1884 u. 1888. — **Czerny**, Chirurgencongress 1886. — Berl. klin. Wochenschr. 1880. — **Sprengel**, Jahresher. d. Ges. f. Natur- u. Heilkunde. Dresden 1897 bis 1898. — **Wittelschöfer**, Wiener med. Presse 1887. — **Nardenheuer**, Centralbl. f. orthopäd. Chir. 1886. — **Lauenstein**, Verhandl. d. deutsch. Ges. f. Chir. 1894. — **Heusner**, Chirurgencongress 1899 u. 1899. — **Heinecke**, Chirurgische Operations- und Verbandslehre. 1884—86. — **v. Mosengeil**, Arch. f. klin. Chir. Bd. 16. — **Hahn**, Berl. klin. Wochenschr. 1883. — **Deschamps**, Du meilleur traitement du déform. cong. du pied. Paris et Liège 1889. — **Vulpius**, Naturforscherversammlung Frankfurt 1896. — **Lorenz**, Heilung des Klumpfußes durch das modellirende Redressement. Wiener Klinik 1896, Heft 11 u. 12. — **Phelps**, Transact. of the med. soc. of the state of New York 1881 u. New York med. Record. 1890 u. bei Philippon, Deutsche Zeitschr. f. Chir. 1887, Bd. 25. — **Adam**, De la tarsometatarsienne pour pieds bots. Thèse de Nancy 1890. — **Bartels**, Pes varus traumat. Arch. f. klin. Chir. Bd. 15. — **v. Bergmann**, Behandlung des angeborenen Klumpfußes. Sitzungsher. d. phys.-med. Gesellsch. 1881. — **Chauvel**, Article pied. Dict. encyclop. des sciences med. 1885. — **Dumont**, Talusentzerrpation. Deutsche Zeitschr. f. Chir. 1882. — **Gulde**, Talusentzerrpation beim Klumpfuß. Bruns' Beitr. z. klin. Chir. Bd. 10. — **Kirmisson et Charpentier** (Anatomie), Rev. d'orthop. 1893. — **Krauss**, Deutsche Zeitschr. f. Chir. Bd. 27 u. 28. — Tarsiectomie 1888. — Centralbl. f. Chir. 1889. — **Ollier**, Rev. de chir. 1893. — Rev. d'orthop. 1891. — **Riedel**, Deutsche Zeitschr. f. Chir. 1881. — **Neuber**, Chirurgencongress 1899.

## Capitel 2.

## Spitzfuss (Pes equinus).

Als Spitzfuss (Pes equinus) bezeichnen wir diejenige Deformität, bei welcher der Fuss in plantarflectirter Stellung fixirt und die Dorsalflexion nicht bis zum rechten Winkel möglich ist. Die Contractur betrifft also streng genommen nur das Talocruralgelenk, in welchem die Dorsal- und Plantarflexion stattfindet, jedoch betheiligen sich auch die übrigen Gelenke des Fusses in hochgradigeren Fällen an der Entstehung der Verbiidung.

Der reine Pes equinus kommt angeboren sehr selten vor, da auf den gestreckten und daher stark vorspringenden Fuss des Fötus leicht äussere mechanische Kräfte einwirken werden. Daher wird die Fusspitze in der Regel seitlich, und zwar gewöhnlich nach innen, abgelenkt werden, so dass ein Pes equinovarus entsteht.

Der postfötal erworbene Spitzfuss ist seltener als der erworbene Klumpfuss, aber doch eine recht häufige Deformität. Seine Aetiologie ist ganz ähnlich derjenigen des Klumpfusses. Weitaus die meisten erworbenen Spitzfüsse sind paralytische. Ihre Entstehung haben wir schon früher besprochen und dort auch erwähnt, dass die Contractur am schnellsten sich entwickelt, wenn nur die Dorsalflexoren gelähmt sind, dass sie aber auch bei völliger Lähmung des Fusses durch die Wirkung der Schwere des Fusses eintritt, wenn nicht die Belastung durch das Körpergewicht es verhindert. Gewöhnlich senkt sich der Fuss auch in den Talotarsal- und den Tarso-metatarsalgelenken, und deswegen entsteht, wie wir schon erwähnten, ausser der Equinusstellung auch eine Varusstellung (Pes equinovarus).

Es gibt aber auch eine seltenere Form des Spitzfusses, bei welchem der Vorderfuss sich in Valgusstellung befindet, Pes valgus equinus (Talus pied creux, valgus de l'avant-pied, Duchenne). Sie tritt gelegentlich auf, wenn nur der Tibialis anticus gelähmt ist, der Extensor digitorum aber erhalten ist. Letzterer genügt nicht ganz, um den Equinus zu verhindern, zieht aber, da er stärker ist als der Extensor hallucis, den Vorderfuss in Abduction. Noch mehr kann der Vorderfuss bei Lähmung der Extensoren durch die Wirkung der Peronei in die Abductionsstellung gedrängt werden.

Die Zehenstellung ist verschieden. Ist der Tibialis anticus gelähmt, der Zehenstrecker aber erhalten, so werden die Zehen gewöhnlich activ in Dorsalflexion gebracht, da die Patienten den Zehenstrecker stark anspannen, um so viel als möglich die Dorsalflexion des Fusses zu erzielen. Die Zehen nehmen dann eine Klauenstellung an (Fig. 267). Das Gehen auf den Zehenballen verstärkt die Dorsalflexion. Es kann aber

Fig. 267.



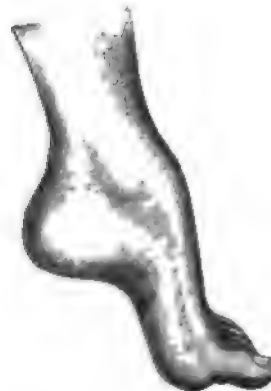

Spitzfuss-Klauenhohlfuss durch Lähmung der M. tibialis ant. (Nach Duchenne.)

auch bei Lähmung der Zehenextensoren die Belastung beim Gang auf den Zehenballen allein für sich die Dorsalflexion erzeugen. Je hochgradiger der Spitzfuss allmählig wird, desto mehr werden die Zehen dorsalflectirt und schliesslich subluxirt. Aber es kommt auch vor, dass die Zehen plantarflectirt stehen, wenn bei Lähmung der Extensoren der Spitzfuss hochgradig geworden ist, und namentlich wenn dies eingetreten war, ehe der Patient zu gehen anfing. Die Patienten gehen dann auf der Dorsalfläche der Zehen und schliesslich, da der Fuss sehr

Fig. 268.



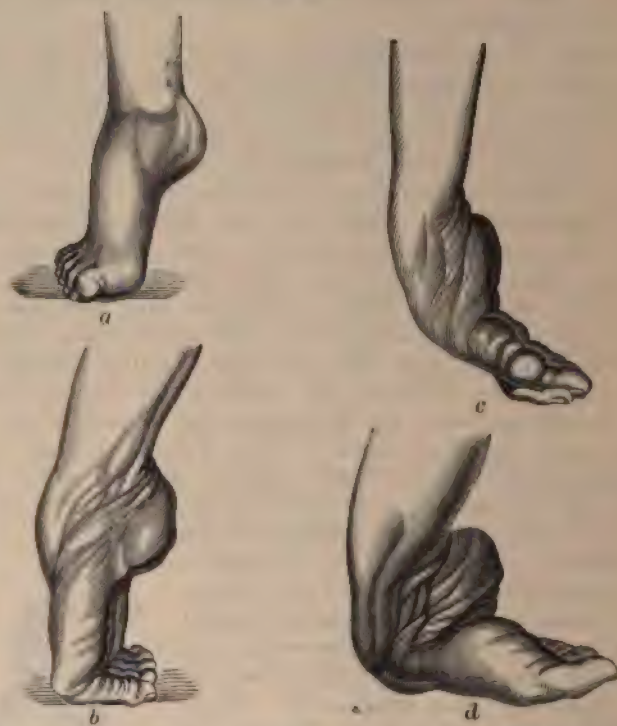

Verschiedene Grade des Pes equinus paralyticus. (Nach Adams.)

schnell weiter zusammenknickt, auf dem Fussrücken oder gar der Talusrolle. Diese Fälle weisen dann in der Regel eine mehr oder weniger starke Varusstellung auf (Fig. 268).

Fast alle Spitzfüsse weisen eine Vermehrung der Fusswölbung auf. Einerseits wird dies beim nicht belasteten Fuss durch die Wirkung der Antagonisten und die Schwere des Vorderfusses bedingt, andererseits aber hat beim belasteten Fuss der Patient das Bestreben, die Equinusstellung zu verstärken, da er dann den Fuss wie eine Stelze gebrauchen kann, ohne die Wadenmuskulatur zu sehr anzustrengen. Bei stärkerer Equinusstellung aber wirkt die Körperlast auf eine Vermehrung der Fusswölbung hin. Durch diese erscheint der Fuss etwas verkürzt.



Neurogene spastische Spitzfüsse kommen bei der spastischen Gliederstarre, Hysterie, Compressionsmyelitis und cerebralen Lähmungen vor. Sie treten zuweilen im Anfange nur intermittirend auf, werden aber doch gewöhnlich mit der Zeit dauernd fixirt.

Von pathologischen Processen, welche ferner ähnlich wie einen Klumpfuss auch einen Spitzfuss erzeugen, erwähnen wir noch: Retraction von Hautnarben der Wadengegend, Schrumpfung der Wadenmuskulatur nach Entzündungen eitrigen und nicht eitrigen Charakters, schlecht geheilte Fracturen im Talocruralgelenk und an den Malleolen, nicht traumatische Deformirungen der Knochen wie Hyperostosen etc., fehlerhafte Ankylosen nach Entzündungen des Talocruralgelenkes. Schliesslich sind die Spitzfüsse ebenso wie die Klumpfüsse häufig Gewohnheitscontracturen. Sie entstehen bei bettlägerigen, elenden Patienten durch das Herabsinken des vorderen Fussabschnittes, bei fehlerhaften fixirenden Verbänden, ferner, wenn der Patient Jahre lang die Verkürzung eines Beines durch Zehenstand auszugleichen sucht, oder wenn er wegen eines schmerzhaften Leidens an der Ferse lange Zeit nur mit der Zehe auftritt.

Durch die Spitzfussstellung wird das Bein verlängert. Die Patienten suchen dies durch Beckenhebung und Kniebeugung auszugleichen. Trotzdem erhält der Gang etwas Hüpfendes und ausserdem wird er unelastisch. Um mit der Fussspitze nicht anzustossen, werfen die Patienten ausserdem gewöhnlich bei jedem Schritt das Bein nach aussen herum. Am ausgesprochensten ist dies bei paralytischen Beinen. Ist das Bein atrophisch verkürzt, so wird der Gang mehr hinkend als hüpfend. Bei beiderseitigem Spitzfuss haben die Patienten meist noch einen Stock oder eine Krücke nöthig. Gewöhnlich ermüdet der Fuss schneller als sonst. Die Patienten bekommen nach längerem Gehen oft Schmerzen in der Fusswurzel und an den Metatarsophalangealgelenken. Ueber den Köpfchen der Metatarsi bilden sich gewöhnlich starke Schwielen, die recht schmerzhaft werden können.

Pathologische Anatomie: Bei Spitzfüssen geringen Grades finden wir keine bedeutenden Veränderungen des Skeletes. Das Wesentliche ist die Plantarflexion des Talus und Calcaneus, die zwar nicht über die normalen Grenzen hinausgeht, aber wegen den Weichtheilverkürzungen auch nicht ausgeglichen werden kann. Bei höheren Graden tritt eine Subluxation im Talocruralgelenk auf, so dass der Talus nur mit dem hinteren Theile seiner Rolle mit der Malleolengabel in Contact steht; er ist hier abgeflacht und seine Gelenkfläche verlängert. Der vordere Theil der Gelenkfläche steht nach dem Dorsum pedis hin frei vor und hat seinen Knorpelüberzug mehr oder weniger vollständig verloren. Zuweilen treten hier abnorme Verdickungen des Knochens auf. Die Gelenkfläche des Taluskopfes springt ebenfalls nach dem Dorsum hin vor und ist nach unten schief abgeschliffen. Das Naviculare ist plantarwärts abgewichen. Der Calcaneus ist mit dem Talus stark plantarflectirt und kann mit dem hinteren Rande der tibialen Gelenkfläche oder des Malleolus ext. articuliren. Das Cuboides ist ebenso wie das Naviculare plantarwärts subluxirt. Die kleineren Fusswurzelknochen sind meist etwas keilförmig umgeformt, die Basis des Keiles nach dem Dorsum hin gerichtet. Alle diese Veränderungen erleiden natürlich einige Modificationen je nach der Art und dem Grad des Spitzfusses. Sie sind z. B. etwas verschieden, je nachdem die Planta oder das Dorsum des Fusses zum Gehen benützt wird. Treten z. B. die Zehen

noch mit der Plantarfläche auf, so sind sie gegen die Metatarsi dorsalwärts subluxirt. Die Gelenkköpfchen der Metatarsi ragen frei nach unten vor und werden mit der ehemaligen Gelenkfläche zum Stehen benützt. Umgekehrt muss es natürlich sein, wenn die Zehen mit dem Dorsum auftreten.

Die Gelenkkapseln und Bänder sind an dem convexen Theile des Fusses gedehnt, an dem concaven verkürzt. Von den Muskeln ist am stärksten verkürzt der *M. gastrocnemius*, weniger die übrigen Wadenmuskeln. Dagegen sind die kleinen plantaren Muskeln wieder stark retrahirt, da die Höhlung der Planta bedeutend vermehrt ist. Die Sehnen an

Fig. 269.



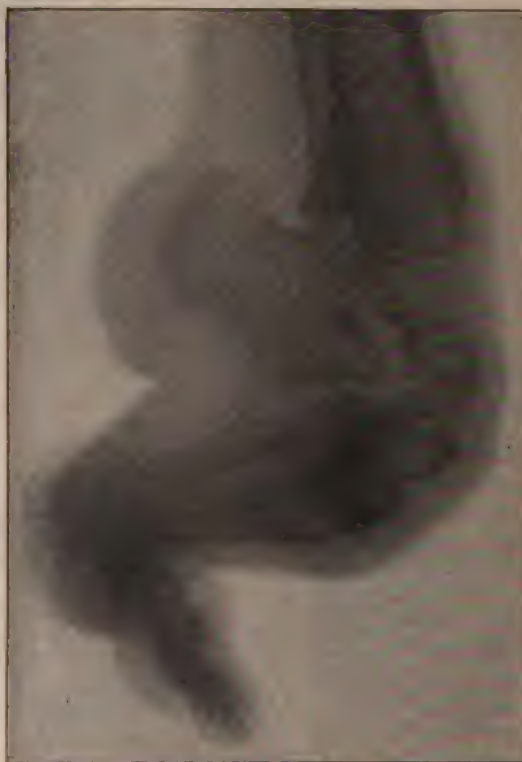

Veralteter Spitzfuß. (Aus der v. Bruns'schen Klinik.)

der Vorder- und Hinterseite des Unterschenkels verlaufen geradlinig nach abwärts, die Achillessehne springt weniger stark als normal nach hinten vor, während die Strecksehnen über die Metatarsophalangealgelenke brückenartig gespannt sind.

Die Behandlung des Spitzfusses ist derjenigen des Klumpfusses ganz ähnlich. Man beschränkt sich in leichteren Fällen auf redressirende Bewegungen, Massage und gymnastische Uebungen. Bei schwereren Fällen macht man die Tenotomie der Achillessehne, redressirt gewaltsam, eventuell in mehreren Sitzungen, und legt fixirende Verbände an.

Zur allmäligen Redressirung sind zahlreiche Apparate angewendet worden. Zum Theil sind es solche, in welchen der Patient selbst



passive Dorsalflexionen des Fusses übt. So wirkt Bonnet's Fussbewegungsmaschine (Abbildg. bei Volkmann in Pitha-Billroth II. 2, S. 804). Aehnliches und Besseres leisten viele moderne medico-mechanische Apparate. Sehr vortheilhaft ist die Verwendung des permanenten Zuges bei Stromeyer's Apparat (Abbildg. bei Volkmann l. c.). Dieser hat aber den Nachtheil, dass der Patient liegen muss. In sehr einfacher Weise benutzt Heidenhain den elastischen Zug. Er bringt an einem Heftpflasterstreifen, der vorn am Oberschenkel befestigt wird, einen elastischen Gummiring an. Von einem Fussbrett unter den Zehenballen verläuft dann ein verkürzbarer Riemen durch den Gummiring. Durch Verkürzen des Riemens kann man den Gummiring beliebig stark dehnen und seine elastische Kraft beliebig ausnützen. Durch Einschalten eines zweiten Gummiringes am unteren Ende des Riemens kann man den elastischen Zug noch verstärken (Fig. 270). Der Verband kann bei leichteren Spitzfüssen gut verwendet und leicht improvisirt werden. In ähnlicher Weise kann man den elastischen Zug auch an einem articulirten Gypsverband anbringen.

Fig. 270.



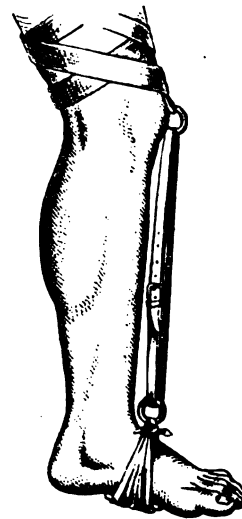

Spitzfussverband nach Heidenhain.

Ganz ausserordentlich zahlreiche sind die portativen Apparate, welche durch elastischen Zug wirken. Sie sind den Klumpfussapparaten, welche wir oben beschrieben, ganz analog gebaut. An einem Schuh, der durch Charniergelenke mit seitlichen, bis unter das Knie hinaufreichenden Schienen verbunden ist, wird ein elastischer Zug angebracht, welcher von der Fussspitze bis zum Knie reicht. Damit der Apparat weniger auffallend ist, kann man den elastischen Zug nahe dem Charniergelenke anbringen (Fig. 271), jedoch wird seine Wirksamkeit dadurch etwas geringer. Auch kann man den Fuss statt durch elastischen Zug durch eine S-förmig gebogene Feder in Dorsalflexion drängen (Fig. 272). Für die bessere Praxis sind die kostspieligen Hessing'schen Schienenapparate zu empfehlen.

Diese portativen Apparate sind ohne Ausnahme nur dann verwendbar, wenn der Spitzfuss kein zu hochgradiger ist. Bei sehr schweren Deformitäten wird immer das Redressement vorher nöthig sein. Bei leichteren Fällen aber oder nach theilweiser Beseitigung der Deformität bieten die portativen Apparate für den Patienten die bequemste Behandlung. Vor allem finden sie ihre Anwendung bei den paralytischen Spitzfüssen, welche dauernd corrigirende Apparate verlangen, damit kein Recidiv auftritt.

Die Behandlung veralteter Spitzfüsse kann bisweilen dadurch erhebliche Schwierigkeiten machen, dass der breitere vordere Theil der Talusrolle schon lange die Malleolengabel verlassen hat und nur der schmale hintere Theil der Rolle noch in der Gabel liegt. Dann wird der Raum zwischen den Malleolen zu eng für den vorderen Theil der Talusrolle. Man hat in solchen Fällen Theile der Malleolen oder des Talus oder sogar den ganzen Talus entfernt.

Besteht eine Ankylose im Sprunggelenke, so kann eine supramalleoläre Osteotomie oder eine Keilexcision aus dem Sprunggelenk nöthig werden. In leichten Fällen erzielt man durch Erhöhung des Hakentheils des Fusses einen guten, elastischen Gang. Bei paralytischen Spitzfüssen mit beschränkten Lähmungen kann man wie bei Klumpfüssen die Sehnenüberpflanzung versuchen. Ist der Spitzfuss aber gänzlich gelähmt, oder besteht ein abnorm bewegliches Talocruralgelenk, dann ist die Arthrodesen mehr zu empfehlen. Bei gleich-

Fig. 271.



Spitzfussapparat von Hudson.

Fig. 272.



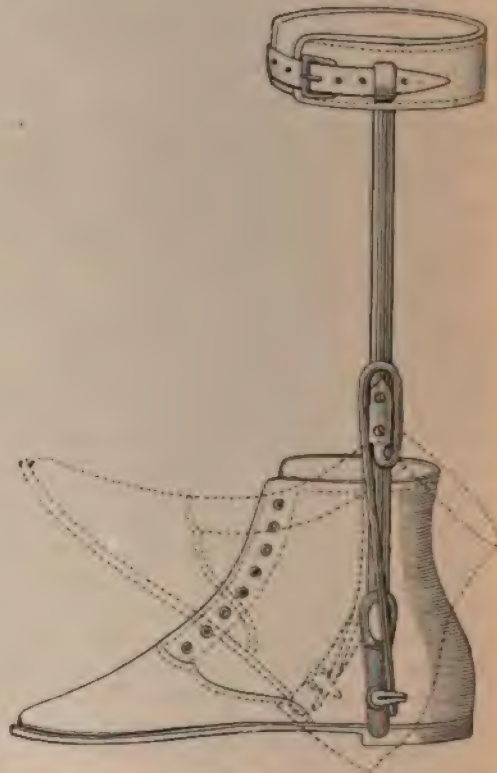

Spitzfussapparat von Goldschmidt.

zeitiger Verkürzung der Extremität hat man das Glied durch eine an Stelle der Arthrodesen ausgeführte Resection nach Wladimiroff-Mikulicz verlängert (v. Bruns).

Bei hochgradigen Spitzfüssen bleibt häufiger nach Beseitigung der Dorsalflexion ein Hohl Fuss zurück. Gleicht dieser sich nicht von selbst aus, so muss man auch ihn noch behandeln (s. unten bei Hohl Fuss).

#### Literatur.

Bessel-Hagen, Adams, l. c. — Duchenne, *Physiologie des mouvements etc.* Paris 1867. Deutsch von Wernicke 1885 (Cassel u. Berlin). — Lorenz, *Wiener med. Wochenschr.* 1887. — Nicoldont, *Wiener med. Presse* 1882, Nr. 11. — Heidenhain, *Langenb. Arch.* Bd. 23, S. 431. — Bruns bei Kohlhaas, *Brunn's Beitr. z. klin. Chir.* Bd. 5. — Pettersen, *Berl. klin. Wochenschr.* 1890, Nr. 53. — v. Bergmann bei Henneberg, *Arthrodesen im Talocruralgelenk* 1896.

## Capitel 3.

## Plattfuss (Pes valgus).

Unter Plattfuss, Pes valgus, verstehen wir diejenige Fussdeformität, bei welcher der Fuss in pronirter und abducirter Stellung fixirt ist. Wir können ebenso wie beim Klumpfuss den angeborenen von dem postfötal erworbenen Plattfusse unterscheiden.

## Aetiologie.

Die Angaben über die Häufigkeit des angeborenen Plattfusses gehen weit aus einander. Hoffa berechnet, dass nur 4,3 Procent aller Plattfüsse angeboren sei. Küstner dagegen, dem wir die ausführlichste Beschreibung des angeborenen Plattfusses verdanken, fand bei 150 ausgetragenen, sonst wohlgebildeten Kindern — also auf 300 Füsse — 15 Plattfüsse (5 Procent).

Nach der gewöhnlichen Annahme ist der Fuss des Neugeborenen fast stets ein platter. Das Fussgewölbe bildet sich, wie Hueter schon hervorhob, erst im extrauterinen Leben. Da zugleich die subcutane Fettschicht an der Sohle beim Neugeborenen verhältnissmässig dick und der Knochen- und Bandapparat ausserordentlich nachgiebig ist, so kann man nicht, wie Küstner ganz richtig hervorhebt, aus den Fussstapfen oder dem Sohlenabdruck auf einer berussten Glasplatte auf die An- oder Ab-

Fig. 273.

Fig. 274.



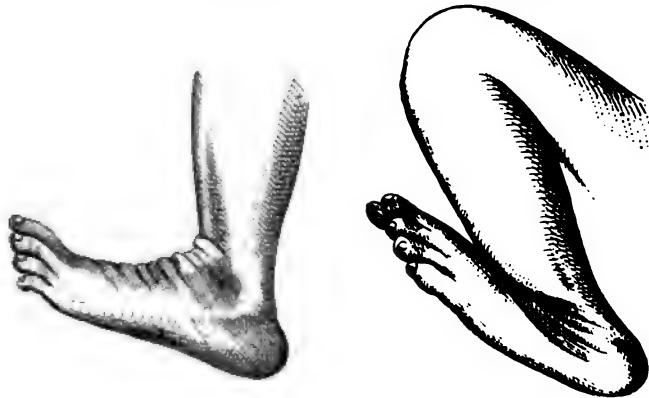

Angeborener Plattfuss. (Nach Küstner.)

wesenheit eines Plattfusses schliessen, denn der Sohlenabdruck wird fast immer dem eines mässigen Plattfusses gleichen. Küstner bezeichnete daher als Plattfüsse die Fälle, welche folgenden Symptomencomplex aufwiesen: Die Fusssohle ist ausgesprochen convex. Wegen dieser Convexität macht der Fuss einen ausserordentlich langen Eindruck; ist der Plattfuss nur einseitig, so kann man die Längendifferenz der Füsse direct messen. Der Rücken des Fusses ist concav zusammengebogen; es findet sich an ihm meist eine reichere Faltenbildung der Haut, wogegen die Falten an der Sohle verstrichener erscheinen als normal (Fig. 273). An

der unteren Hälfte des Unterschenkels findet sich nach aussen von der Crista tibiae eine tiefe Delle in den Weichtheilen, in welche der Fuss hineinpasst. Der Unterschenkel ist an der entsprechenden Stelle messbar dünner als der event. wohlgeformte andere (Fig. 274). Eine kürzere, tiefere, einem Knocheneindruck entsprechende Delle findet sich hart vor dem Malleolus ext.; diese Delle kommt auch an normalen Fötusfüssen vor, dann aber bei weitem nicht so tief wie beim Plattfuss. Die spontane Haltung des Fusses ist sehr stark pronirt, etwas abducirt und höchstgradig dorsalflectirt. Liegt das Kind auf dem Rücken, so fällt der Fuss mit der Spitze

Fig. 275.



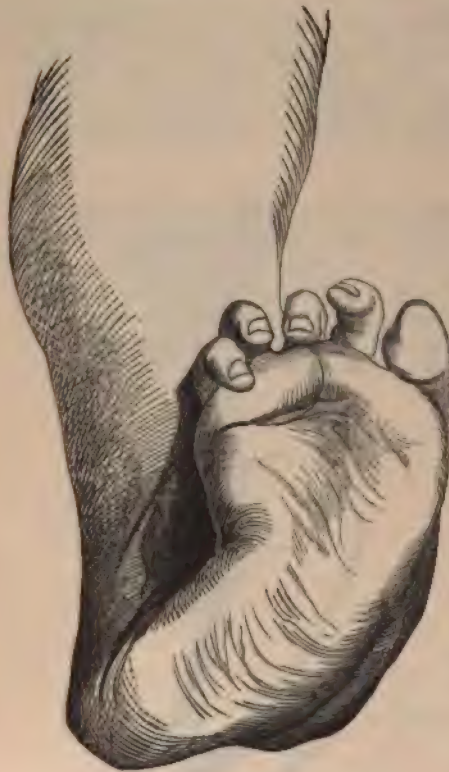

Angeborener Pes calcaneo-valgus.  
(Nach Volkmann.)

nach aussen um, liegt aber zugleich so stark dorsalflectirt, dass Dorsum pedis und Unterschenkel sich nahezu ganz berühren.

Ohne weiteres fällt die Ähnlichkeit der von Küstner beschriebenen Deformität mit dem angeborenen Pes calcaneus auf. Aber die Dorsalflexion ist keineswegs immer allein so stark ausgesprochen, sondern die Pronation und Abduction des Vorderfusses ist oft viel auffallender als die Dorsalflexion, so dass eine scharfe Abknickung nach aussen in der Gegend des Chopart'schen Gelenkes hervortritt. Dabei sind die Zehen dorsalflectirt oder auch klauenförmig gestellt (Fig. 275). Wir glauben, dass manche von den Fällen Küstner's noch die Grenze des Normalen streifen, oder wenigstens der spontanen Rückbildung fähig sind. Denn sonst müssten häufiger congenitale Plattfüsse zur Behandlung kommen.

Die Veränderungen an den Knochen, welche Küstner fand, betrafen zunächst den Calcaneus. Der Knick oder tiefe Einschnitt im vorderen Fortsatze des Calcaneus vor dem äusseren Knöchel, welcher bei Erwachsenen besteht, an dem normalen Fötusfusse aber sehr variirt und meist nicht so ausgesprochen ist wie bei Erwachsenen, ist an den Platt-

füssen ausserordentlich ausgeprägt. Diese Auskehlung gestattet ein anderes Lagerungsverhältniss von Talus und Calcaneus auf einander. Die vorderen Gelenkflächen des Talus und Calcaneus liegen beim Erwachsenen schräg neben einander, beim Fötus, wenn die Auskehlung des Calcaneus fehlt, mehr über einander. Beim Plattfuss liegen sie horizontal neben einander, das Gelenkcoval des Talus ist also nach abwärts gestiegen. Die lange Achse des Gelenkcovals verläuft nicht wie sonst beim Neugeborenen quer von aussen nach innen, sondern von innen unten nach aussen oben, ihre Richtung gleicht also der beim Erwachsenen vorhandenen. Das Os naviculare ist daher um seine antero-posteriore Achse gedreht, seine innere Parthie ist herabgetreten, seine äussere etwas erhoben. Das Os cuboideum



ist transversal etwas aufwärts rotirt. An den Muskeln, Sehnen und Bändern fand Küstner keine Veränderungen. Die übrigen Alterationen der Weichtheile haben wir schon erwähnt.

Ohne Zweifel ist die Ursache des congenitalen Plattfusses in der Regel eine Fixirung des Fusses in der abnormen Stellung während der Schwangerschaft. Dabei kann das Knie stark flectirt sein, oder es kann das gestreckte Bein nach oben auf den Bauch hinaufgeschlagen sein, oder es kann der eine Fuss mit dem anderen verschränkt sein (s. oben bei Klumpfuss). Sicher spielt die Beschränkung der Bewegungen des Fötus durch relative Enge des Uterus und geringe Fruchtwassermenge eine grosse Rolle. Von weiteren Ursachen des congenitalen Plattfusses erwähnen wir die Defecte der Fibula (die sogenannte Volkmann'sche Sprunggelenksmissbildung), Erkrankungen des Centralnervensystems (congenitaler paralytischer Pes valgus). Ferner sind mehrfach bei congenitalen Plattfüssen abnorme Verwachsungen des Calcaneus mit dem Naviculare oder dem Talus beobachtet worden.

Der postfötal erworbene Plattfuss kann durch Rachitis entstehen. Die Belastung des Fusses drängt bekanntlich den Fuss in Pronationsstellung. Sind die Knochen abnorm weich und widerstandslos, so geben sie nach und formen sich im Sinne der Pronation um. Verkrümmungen der Unterschenkelknochen befördern oft die Valgusstellung, jedoch ist die Abduction des Fusses beim rachitischen Plattfuss nicht immer so ausgesprochen wie beim später erworbenen statischen: vielmehr handelt es sich oft mehr um eine Abflachung des Sohlengewölbes, einen platten Fuss, als um einen Pes valgus.

Weiterhin entwickelt sich der Plattfuss infolge von Lähmungen, besonders oft bei Kindern. Gewöhnlich ist es wiederum die Belastung durch das Körpergewicht, welche den Fuss in Pronation und Abduction treibt. Am schnellsten geschieht dies bei alleiniger Lähmung der Plantarflexoren und Supinatoren, aber es tritt auch bei völligen Lähmungen des Fusses ein. Das Knöchelgelenk wird alsdann plantarflectirt, das Talotarsalgelenk pronirt. Die eigene Schwere des Fusses erzeugt jedoch beim Liegen und beim Herabhängen des Fusses immer wieder eine Plantarflexion und Supination. Die Folge davon ist gewöhnlich eine abnorme Beweglichkeit oder sogar ein Schlottern des Fusses. Sehr viel seltener entsteht der paralytische Plattfuss ohne Belastung des Fusses bei isolirter Lähmung der Plantarflexoren und Supinatoren durch den activen Zug der Pronatoren. Alsdann steht das Knöchelgelenk dorsalflectirt und nimmt erst später, wenn die Belastung beim Gehen beginnt, allmählig eine Plantarflexion an. Zuweilen bleibt in solchen Fällen, wenn der Patient nicht auftritt, der hintere Fussabschnitt in starker Pronation- und Abductionsstellung, während der vordere Fussabschnitt durch die Schwere in Plantarflexion sinkt.

Der traumatische Plattfuss kann nach den verschiedensten Fracturen und Luxationen auftreten. Am häufigsten ist er die Folge schlecht geheilter Malleolenbrüche.

Viel wichtiger als alle diese Formen des Plattfusses ist der statische Plattfuss (Pes valgus staticus oder Pes valgus adolescentium). Statischer Plattfuss wird er genannt, weil bei seiner Entstehung die fehlerhafte Belastung die Hauptrolle spielt und Pes valgus



adolescentium (Tarsalgie des adolescents, Gosselin), weil er sich am häufigsten während oder sehr bald nach der Pubertätszeit entwickelt.

Um die Entwicklung des statischen Plattfusses und die verschiedenen die Genese betreffenden Theorien zu verstehen, müssen wir kurz auf den Bau und die Function des Fusses eingehen. Wir folgen dabei hauptsächlich den vortrefflichen Darstellungen H. v. Meyer's.

Der Fuss hat ohne Zweifel die Function eines tragenden Gewölbes zu verrichten, und die Uebertragung der Schwerlast des Körpers geschieht zunächst auf den Astragalus. Da die Theile des Fuss skelettes kein starres Ganze bilden, sondern unter sich beweglich sind und sich nur bei Belastung in bestimmter Stellung als Gewölbe feststellen, so kann dies Gewölbe nur ein sogenanntes Bow-string-Gewölbe sein. In einem solchen wird der Widerstand gegen das Einsinken durch sogenannte Streckbänder geleistet, die entweder in der Richtung der Sehne des ganzen Gewölbes oder in der Richtung der Sehnen einzelner Theile desselben angebracht sind. Ein solches Gewölbe ist in sich vollständig beweglich, wird aber, wenn belastet, durch Anspannung der Streckbänder als ein starres Ganze hingestellt. Die Streckbänder können aber nur dann in wirksamer Weise ihrer Aufgabe genügen, wenn an der convexen Seite des Gewölbes die Kanten der einzelnen dasselbe zusammensetzenden Elemente sich an einander stützen können. Die erforderlichen Widerstände werden also sein müssen: 1. Die angemessene Tensionsfestigkeit („absolute Festigkeit“) der Streckbänder und 2. die angemessene Compressionsfestigkeit („rückwirkende Festigkeit“) der starren Elemente.

Die Streckbänder des Fussgewölbes könnten gebildet werden von den Muskeln. Dass diesen allein eine solche Bedeutung zukommt, ist mit Recht zurückgewiesen worden. Dass sie aber doch eine wichtige Rolle bei der Erhaltung des Fussgewölbes unter den gewöhnlichen Verhältnissen haben, dürfte wohl ebenso allgemein anerkannt werden.

Welche von den starren Elementen des Fussgewölbes, den Fusswurzelknochen, die wichtigsten Träger des Gewölbes sind, darüber hat man viel gestritten. Wir nehmen mit H. v. Meyer an, dass der vordere Hauptstützpunkt des Fussgewölbes das Capitulum metatarsi III ist. Man kann, wie v. Meyer zeigte, an einem möglichst senkrecht belasteten Fusse den 1., 2., 4. und 5. Metatarsus entfernen, ohne das Gewölbe zu zerstören. Entfernt man aber den Metatarsus III, so ist die Tragfähigkeit des Gewölbes vernichtet. Der hintere Stützpunkt ist, wie bei allen Fussgewölbe-theorien angenommen wurde, der Fersenfortsatz des Calcaneus. Die einfachste Gestaltung des Fussgewölbes wird gebildet durch Metatarsus III, Cuneiforme III, Cuboides und Calcaneus (Fig. 276). Dieses Gewölbe hat eine schwache Stelle. Die Berührungsflächen der Knochen müssen zur möglichsten Feststellung des Gewölbes senkrecht zur Ebene des Gewölbebogens gestellt sein. Die Berührungsebene zwischen Cuneiforme III und Cuboides weicht aber nur  $45^\circ$  von der Gewölbebogenebene ab. Der Gegendruck des Bodens wird daher in diesem Gelenk nur zur Hälfte als Feststellungsmittel wirken können. Die andere Hälfte müsste als ein nach innen gegen den inneren Fussrand drängende Componente verloren gehen, wenn nicht dieser Seitenschub durch das Naviculare auf den Astragalus und weiter auf den Calcaneus übertragen würde. Indem das Cuneiforme III keilförmig Cuboides und Naviculare aus einander drängt und dadurch diese beiden durch straffe Bänder mit einander vereinigten Knochen feststellt, gibt es den Gegendruck des Bodens auf zwei Wegen zurück, welche beide in dem Calcaneus dem von diesem aus entgegenkommenden Gegendruck begegnen. Vom Astragalus aus wird daher die Schwerbelastung dem Calcaneus und Metatarsus III auf zwei Wegen übergeben, auf dem unteren Wege durch den Proc. anter. calcanei und cuboides und auf dem

oberen Wege durch die Berührung mit dem *Corpus calcanei* und *Naviculare*. Das einfachste Centralgewölbe erhält also gerade an seiner schwachen Stelle durch die Einschaltung des *Astragalus* und des durch diesen festgestellten *Naviculare* eine sehr wichtige Verstärkung und Ergänzung.

Die vordere Stützung dieses Gewölbes ist eine sehr schmale, so dass leicht ein Umkippen des Gewölbes stattfinden kann. Dies wird verhindert durch seitlich stützende Streben. Als solche sind die übrigen Zehen der gewölbebildenden dritten Zehe gegenüber anzusehen. Die Seitenstreben sind in zwei Halbringe zusammengefasst, welche aussen am *Cuboides*, innen am *Naviculare* beginnen und sich in der Basis *metatarsi* III resp. im *Cuneiforme* III begegnen und zu einem Ringe vereinigen. Die übermässige Spreizung des vorderen Theiles der *Metatarsalknochen* wird durch die *Ligg. capitulorum* und das *Lig. subcutaneum* verhindert. Fällt die Belastung nach innen von der dritten Zehe, so treten die inneren beiden

Fig. 276.



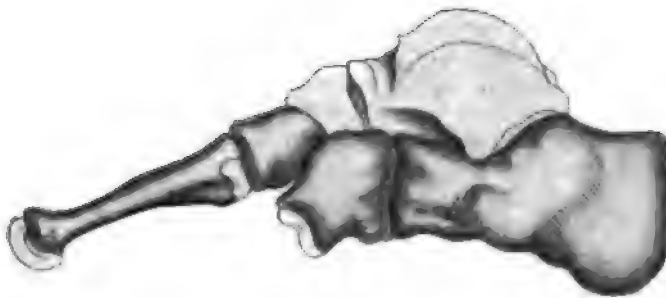

Nach H. v. Heger.

Zehen, fällt sie nach aussen, so treten die äusseren beiden Zehen in Function. Der vordere Stützpunkt beträgt dann also jedes Mal drei Zehenbreiten.

Nach allen Statistiken ist es zweifellos, dass der statische Plattfuss in der weitaus grössten Mehrzahl der Fälle in der Pubertätszeit, zwischen dem 16.—20. Lebensjahre zur Entwicklung und Beobachtung kommt. Es handelt sich meist um zarte, schnell wachsende, muskelschwache Individuen, von welchen schwere Arbeit, besonders aber andauerndes Stehen und Gehen verlangt wird, Bäcker, Kellner, Schlosser, Fabrikarbeiter, Dienstmädchen, Laufburschen, Portiers u. A., also dieselben Berufsklassen, bei denen auch das *Genu valgum* am häufigsten vorkommt. Allein auch bei kräftigen Individuen entwickelt sich zuweilen ein Plattfuss, wenn eine abnorme starke Belastung des Fusses stattfindet, z. B. beim berufsmässigen Tragen schwerer Lasten, oder wenn die Individuen, namentlich Frauen, schnell corpulent werden. Es ist also wesentlich das Missverhältniss zwischen der Widerstandskraft des Fusses und der vom Fusse verlangten Arbeitsleistung, welches den Plattfuss erzeugt. Wie wirkt aber dieses Missverhältniss? Welche anatomischen Veränderungen ruft es hervor und in welcher Weise erzeugt es dieselben?

Die meisten Theorien über die Genese des Plattfusses nehmen an, dass das Fussgewölbe durch die übermässige Belastung einsinke. Henke,



dem wir die Grundlagen unserer Kenntniss von der Anatomie des Plattfusses verdanken, behauptet, dass bei Belastung des Fusses die Fusswölbung normalerweise durch die Sohlenmuskeln erhalten und die Pronation durch den *Tibialis posticus*, die Dorsalflexion durch die Wadenmuskulatur gehindert werden. Ermüden diese Muskeln, so nehmen die Patienten die Knochen- und Bänderhemmung zu Hülfe. Allmähig geben diese aber nach und es kommt zu pathologischen Verschiebungen der Gelenke. Das Talotarsalgelenk weicht — wesentlich durch Insufficienz des *Tibialis posticus* — im Sinne der Pronation oder Abduction aus, der Taluskopf ist gegen den Calcaneus nach abwärts und einwärts verschoben (*Pes pronatus* s. *abductus*). Infolge der Insufficienz der Sohlenmuskeln tritt eine Abflachung des Gewölbes durch dorsale Einknickung im Chopart'schen Gelenke ein (*Pes reflexus*). Als Compensation dieser beiden, die Fussspitze seitlich hebenden Bewegungen erzeugen die Wadenmuskeln eine Plantarflexion (*Pes flexus*). Diese wurde von Hueter mit Unrecht geleugnet.

Henke hat die Gelenkverschiebungen im Wesentlichen richtig beschrieben, aber ihre Entstehungsweise nicht richtig erklärt. Seine Theorie, dass die Muskeln allein die Fusswölbung erhalten, wird, wie schon erwähnt ist, nicht mehr anerkannt, dagegen ist zuzugeben, dass die Muskelhemmung eine wesentliche Stütze des Gewölbes darstellt.

Hueter beschreibt die Veränderung der Gelenke und Knochen etwas anders und nimmt auch eine andere Entwicklung an. Nach ihm wandelt sich der in physiologischer Supinationsstellung befindliche Fuss des Neugeborenen durch ungleichmässiges Knochenwachsthum in den Fuss des Erwachsenen um, wenn die Kinder zu stehen und zu gehen, also den Fuss zu belasten beginnen. Der *Pes valgus* ist ein Uebermaass dieser Umbildung. Als Ursache desselben nahm auch Hueter ein Missverhältniss zwischen der pronirenden Kraft der Belastung des Fusses und dem Widerstande der Muskeln, später der Bänder und Knochen an.

Henke hat schon lebhaften Widerspruch gegen Hueter's Theorie erhoben. Volkmann hob hervor, dass nicht allein die Belastung den supinirten kindlichen Fuss in den pronirten des Erwachsenen umwandle, denn die Umwandlung geschehe auch, ohne dass die Kinder gehen, und ferner bildet sich ja gerade die Wölbung des anfangs platten kindlichen Fusses trotz der Belastung aus. Nach Bessel-Hagen kann ausserdem die Supinationsstellung überhaupt nicht als die physiologische des Fötusfusses bezeichnet werden. Lorenz hat ferner die anatomischen Befunde Hueter's im Einzelnen geprüft und als unhaltbar nachgewiesen.

Einige Autoren haben als Ursache des Plattfusses eine Atonie der *Fascia plantaris* und der plantaren Fussbänder (Stromeyer) oder eine Schwächung und Dehnung derselben (Le Fort, Tillaux) angenommen. Man findet aber anatomisch gerade das Gegentheil einer Atonie, und die Dehnung der Bänder ist zum mindesten zweifelhaft. Lorenz und Symington nehmen zwar eine geringe Dehnung an, v. Meyer leugnet sie aber bestimmt. Jedenfalls erklärt die Theorie der Bändererschaffung nicht das Wesen des Plattfusses, da sie die Veränderungen der Knochen und Gelenke ganz vernachlässigt.

Lorenz ging von jener Gewölbetheorie aus, welche einen äusseren Fussbogen als Hauptträger annimmt, auf welchem der innere Fussbogen mit dem Talus aufruhet. Der Plattfuss soll dadurch entstehen, dass infolge dauernd übermässiger Belastung der äussere Fussbogen einsinkt, der innere Fussbogen aber theilweise von dem äusseren herabgleitet. Diese Theorie müssen wir schon deswegen verwerfen, weil sie auf einer falschen Voraussetzung beruht.

v. Meyer behauptet, dass der Plattfuss kein eingesunkenes Gewölbe sein könne, weil keine Verlängerung der plantaren Bänder, kein Klaffen

der Gelenke, keine Verlängerung des Fusses stattfindet, sondern der innere Fussrand normal lang, der äussere dagegen verkürzt sei. Die Hauptrolle bei der Verflachung des Fusses spielt die Valgität desselben. Beim nor-

Fig. 277.

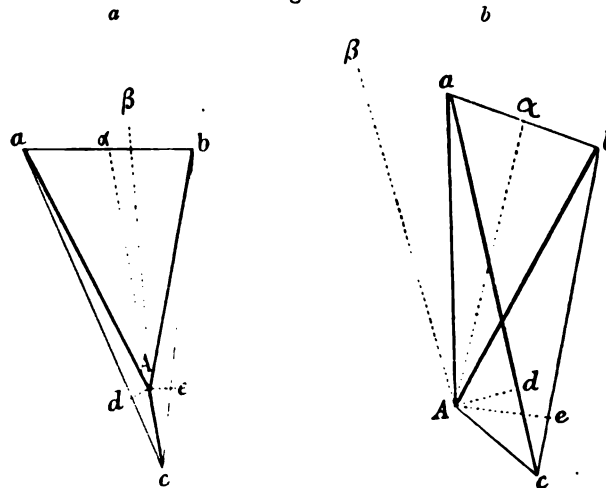

(Nach v. Meyer)

*abc* Fussdreieck. *A* Projection des Astragaluspunktes. *ac* Grosszehenlinie. *cb* Kleinzehenlinie. *ab* Metatarsuslinie. *Ad* Senkrechter Abstand des Astragaluspunktes (in der Projection) von der Grosszehenlinie. *Ae* Senkrechter Abstand des Astragaluspunktes (in der Projection) von der Kleinzehenlinie. *Aa*, *Ab*, *Ac* Projection der Verbindungslinien des Astragaluspunktes mit den Eckpunkten des Fussdreieckes. *Aa* Grosszehenstütze. *Ab* Kleinzehenstütze. *Ac* Fersenstütze. *Aa* Mittellinie des Fusses. *Ab* Flexionsebene der Astragalusrolle.

malen Fusse fällt die senkrechte Projection des Mittelpunktes, der Astragalusrolle (Astragaluspunkt) in das Fussdreieck, welches vom Mittelpunkt der Ferse und den Metatarsusköpfchen I und V gebildet wird (Fig. 277a).

Fig. 278.



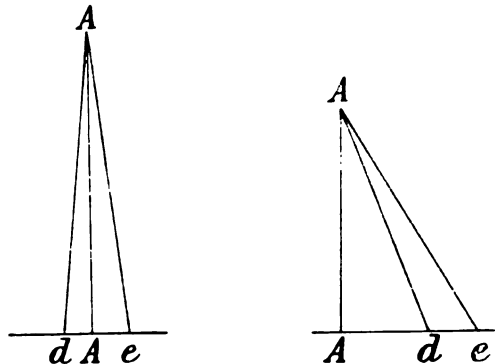

(Nach v. Meyer.)

*AA* Projectionsperpendikel des Astragaluspunktes. *Ad* und *Ae* vergl. Fig. 277.

Beim Plattfuss fällt die Projection nach innen von dem Dreieck (Fig. 277 b) und zugleich ist der Mittelpunkt der Astragalusrolle dem Fussboden genähert (Fig. 278).



Der Grad der Valgussenkung des Fusses gegen die Achse der Astragalusrolle betrug bei den von v. Meyer untersuchten Fällen im Mittel 45°.

Der Plattfuss ist also kein eingesunkenes, sondern ein nach innen umgelegtes Gewölbe. Bei Belastung des Fusses gleitet der Astragalus auf dem Calcaneus nach abwärts und damit ist zugleich eine Drehung nach einwärts um die schiefe Achse der Articulation talocalcanea verbunden. Das äussere Ende der oberen queren Achse (im Knöchelgelenk) wird dabei etwas gesenkt. Die Entwicklung des Plattfusses beginnt mit einer Uebertreibung dieser Bewegung, also einer Ueberdrehung des Astragalus. Je mehr der Talus sinkt, je mehr also sein Längsdurchmesser mit dem Kopfende nach innen gedreht wird, desto mehr wird das äussere Ende der abnorm queren Achse gesenkt. Diese Achse erhält also eine entsprechende Schiefelage zur übrigen Fusswurzel. Da sie aber doch im Knöchelgelenk horizontal stehen muss, so tritt das Plus der normalen Drehung als eine Valgusbewegung des Fusses gegen den Astragalus in die Erscheinung, d. h. die Schwerlinie fällt weiter nach innen von dem inneren Stützrande des Fusses. Der Talus ist also eigentlich das Ruhende und der in Valgität ausweichende Fuss das Bewegte. Je mehr der Calcaneus nach aussen in Valgusstellung ausweicht, desto mehr gleitet das Sustentaculum tali desselben unter den Kopf des Talus nach aussen und vorn und nähert sich der Schwerlinie, desto mehr wird es also belastet und nach unten gedrückt, während der Körper des Calcaneus durch den Druck des Bodens nach aufwärts und hinten gedrängt wird. Das Ausweichen des Calcaneus nach hinten wird durch das Lig. calcaneo-fibulare gehemmt, und da nun zugleich mit dem Astragalus die Unterschenkelknochen nach einwärts gebracht werden, so dass der Malleolus ext. eine Bewegung nach vorne macht, so wird der Ansatzpunkt des Bandes am Calcaneus zu einer nach aufwärts gerichteten Kreisbewegung gezwungen. Hierdurch wird der Calcaneus hinten noch weiter gehoben, sein Processus anter. weiter gesenkt. Es entsteht dadurch also eine Flachlegung des Fussgewölbes. Diese Drehung des Calcaneus gegen den Unterschenkel kann aber nur dadurch geschehen, dass das Knöchelgelenk plantarwärts flectirt wird (Pes flexus, Henke). Da die Fussspitze aber nicht gesenkt werden kann, sondern vom Fussboden aufwärts gedrängt wird, so entsteht im Chopart'schen Gelenke eine Einknickung nach oben. Der nach vorne einwärts drängende Kopf des Talus schiebt das mit dem Calcaneus fest verbundene Naviculare nach vorne und auswärts, und die Fortsetzung dieses Druckes auf die Cuneiformia und das Cuboides bewirken die Richtung des vor dem Chopartgelenke gelegenen Theiles des Fusses nach aussen (Pes abductus, Henke).

v. Meyer stimmte also (ebenso wie Lorenz) in der Anatomie der Gelenkverschiebungen mit Henke überein (Pes flexus, abductus, reflexus), nur erklärt er ihre Entstehung anders. Vor allem fasste er die Plantarflexion im Knöchelgelenk nicht als eine Folge der activen Contraction der Wadenmuskeln auf, sondern als directe Folge der Valgusstellung und der Reflexion, d. h. der Senkung des vorderen Calcaneusendes. Die Theorien von Henke, Lorenz und v. Meyer haben das Gemeinsame, dass sie die Entwicklung des Plattfusses von einer übertriebenen Pronation ausgehen lassen.

Die Gelenkverschiebungen kommen nach v. Meyer durch die Ummodelung der Knochen zu Stande. Dehnung der Bänder durch partielle Zerreissung bei heftiger Gewalteinwirkung oder durch Cumulirung von Dehnung und Streckung ist als secundäre, aber das Fortschreiten begünstigende Erscheinung zuzugestehen.

Jede übermässige Belastung bewirkt eine starke drehende Senkung des Astragalus, die Häufung solcher Belastungen wird durch Nachgeben



der Knochenhemmungen, und eventuell durch Nachgeben und Dehnung der Hemmungsbänder die Valguslage des Fusses herbeiführen. Wichtiger aber noch als eine übermässige, ist eine fehlerhafte Belastung. Diese geschieht einmal durch starkes Auswärtssetzen der Füsse beim Gehen, wobei die gerade nach vorn gerichtete Biegung des Knöchelgelenkes nur erreicht werden kann, wenn das Auswärtssetzen der Fussspitze durch eine Einwärtsdrehung des Astragalus compensirt wird. Es findet also dann eine directe Ueberdrehung des Astragalus statt. Ferner wird in noch viel höherem Maasse die fehlerhafte Belastung durch die Stellung herbeigeführt, welche das übermüdete Individuum anzunehmen pflegt. Man hat diese Stellung als „habituelle“ (Hoffa) oder als „attitude of rest“ (Armandale) bezeichnet. Der Patient spreizt dabei die Beine bei leichter Biegung und Auswärtsrotation im Knie und setzt die Fussspitzen stark nach auswärts. Oder der Patient lehnt an einer Wand und schiebt das eine oder auch beide Beine in möglichst nach auswärts gerichteter Haltung des Fusses nach vorn und stemmt sich so fest — eine Stellung, die man bei ermüdeten Menschen, z. B. bei im Stehen schlafenden Kellnern häufig sehen kann. Bei derartigen Stellungen des Fusses muss die Belastung den schräg vorwärts gesetzten inneren Knöchel nach vorwärts, abwärts und einwärts schieben, und die Schwerlinie die Neigung gewinnen, nach innen von der Grosszehenlinie (Tubercalcanei zur grossen Zehe) zu fallen. Der äussere Fussrand wird am Boden festgehalten oder sogar gehoben, während der innere nach vorne und abwärts gedrängt wird. Man kann dies leicht an sich selbst beobachten. Diese fehlerhaften Gewohnheitsstellungen, bei welchen die Muskelthätigkeit ausgeschaltet und die Knochen- und Bänderhemmung in Anspruch genommen wird, werden also die Entstehung einer Valgität des Fusses bedeutend unterstützen oder direct einleiten.

Das Wichtigste bei der Entwicklung des Plattfusses ist jedenfalls das Nachgeben der Knochenhemmungen, die Umformung der Knochen, einerlei, ob sie durch Druckatrophie an den dorsalen Rändern geschieht (die bisherige Auffassungsweise) oder ob wir sie als funktionelle Anpassung bezeichnen (J. Wolff). Gewiss ist nicht zu leugnen, dass auch Knochen von normaler Festigkeit sich umformen können, dass also auch bei ihnen ein Plattfuss entstehen kann, aber vieles nöthigt uns doch, anzunehmen, dass für den Plattfuss, der meist bei jugendlichen Leuten auftritt, sehr häufig durch abnorme Weichheit der Knochen eine Prädisposition besteht. Vielleicht deutet das gleichzeitige Vorkommen von Coxa vara, Genu valgum und Pes valgus und das gehäufte Vorkommen der letzteren beiden unter denselben Lebensbedingungen darauf hin, dass die Knochenveränderung eine ähnliche ist, wie wir sie beim Genu valgum kennen.

#### Pathologische Anatomie.

Die pathologisch-anatomischen Veränderungen der Knochen und Weichtheile sind am genauesten von Lorenz beschrieben worden. v. Meyer, Symington u. A. stimmen im Wesentlichen mit ihm überein. Wir folgen daher Lorenz.

Die Spitze des Malleolus ext. ist etwas abgerundet und abgeflacht. Bei hochgradigen Fällen kann der Malleolus vollständig breit gedrückt und

die Spitze umgekrempelt sein durch Aufstossen des Malleolus auf die laterale Fläche des Calcaneus (Fig. 279).

Am Malleolus internus findet man keine nennenswerthen Veränderungen.

Fig. 279.



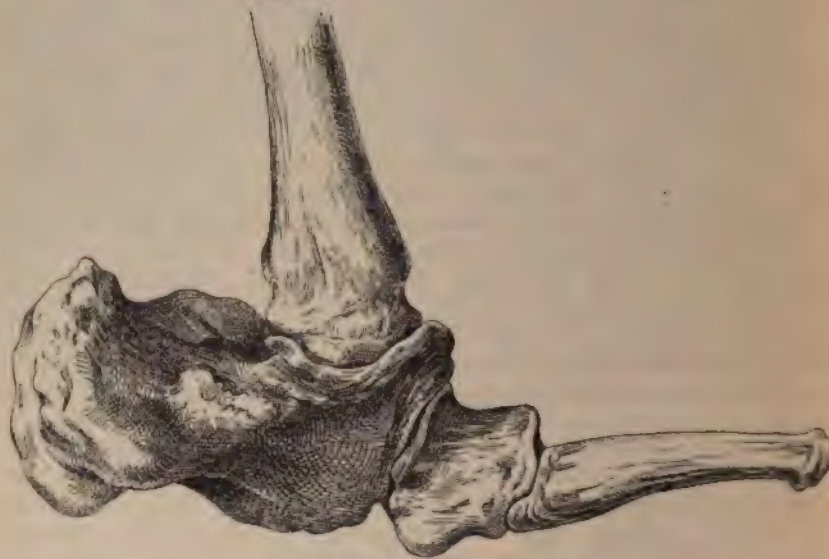

Plattfuss von aussen gesehen. (Nach Lorenz)

Der Talus steht plantarflectirt, so dass nur der hintere Theil der Rolle in Verbindung mit der Malleolengabel ist (Fig. 280). Nur dieser hintere Theil besitzt normalen Knorpel, je weiter nach vorn, desto mehr

Fig. 280.



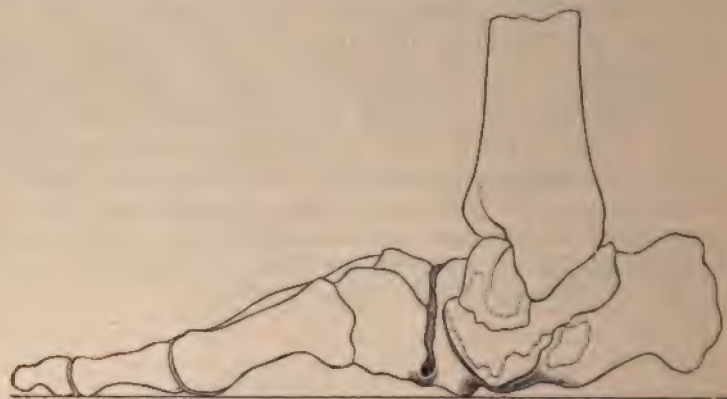

Plattfuss von innen gesehen. (Schematisch nach Lorenz)

ist der Knorpel defect oder fast ganz verschwunden. Ebenso geht an den vorderen Theilen der medialen und lateralen Gelenkfacette der Knorpel verloren oder wird defect. Der Taluskopf ragt nach unten und innen vor, und das Naviculare ist gegen ihn lateralwärts verschoben. Infolge dessen

sitzt die Gelenkfläche für das Naviculare am Taluskopf oben und aussen und ist nach unten verschmälert. Sie ist von der Facette für das Lig. tibio-calcaneo-naviculare, die stark verbreitert ist, durch eine stumpfe Kante getrennt. Je hochgradiger der Plattfuss ist, desto mehr sind diese Veränderungen ausgesprochen.

Bei den hochgradigsten Fällen ist die Gelenkfläche für das Naviculare nur noch ganz klein und liegt oben aussen am Taluskopf. Dann überragt das Naviculare den Taluskopf nach oben aussen. Es kann sogar soweit dislocirt werden, dass es die äussere Halseinschnürung des Talus überbrückt und mit dem Taluskörper eine Nearthrose eingeht. Demnach hat es dann eine nahezu vollkommene Luxation erlitten. In einer

zweiten Kategorie von Fällen entsteht durch periostale Reizung und Knochenumbildung an der äusseren oberen Randung des Taluskopfovals ein Knochenwall, welcher gewissermaassen eine Verlängerung des Ovals darstellt und der Verschiebung ein Ziel setzt (Fig. 281).

An der unteren Fläche des Talus sind die Veränderungen von geringerer Bedeutung. Auch hier gleiten die Gelenkflächen des Talus und

Fig. 281.



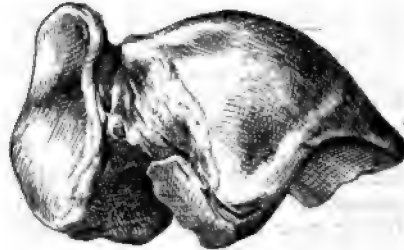

Talus eines Plattfusses. (Nach Lorenz.)

Fig. 282.



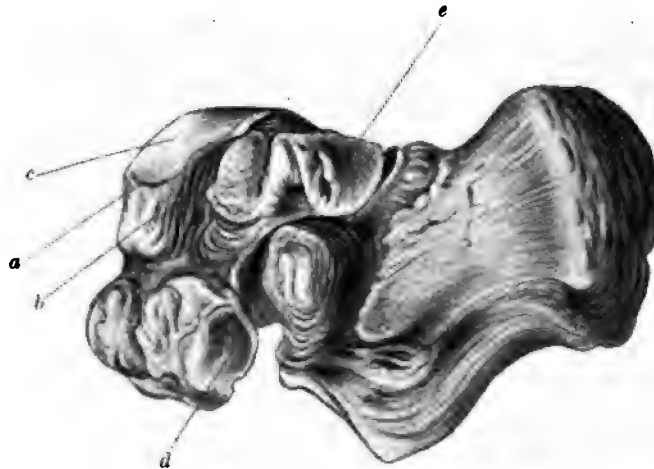

Talus und Calcaneus bei Plattfuss. (Nach Lorenz.)

*c* intact überknorpelte, *b* defect überknorpelte Fläche der Talusrolle, welche bei *a* an einander stossen. Das Sustentaculum (*e*) correspondirt mit dem Sulcus tali statt mit der Gelenkfacette (*d*) des Talus.

Calcaneus von einander ab, und der Knorpel geht da, wo die Gelenkflächen sich nicht mehr berühren, zu Grunde oder wird defect. Bisweilen geht der Knorpel der Facette an der unteren Fläche des Taluskopfes ganz verloren, weil er nicht mehr in Contact ist mit dem Sustentaculum tali des Calcaneus (Fig. 282).

An der Gelenkfläche des Calcaneus ist der Talus hinabgeglitten. Daher steht längs der äusseren Hälfte des hinteren Randes eine mehr oder



weniger breite Zone der Gelenkfläche nicht mehr in Verbindung mit dem Talus. Der Knorpel ist hier defect, und bei schweren Fällen ist die hintere äussere Kante der Gelenkfläche abgestumpft. Die Gelenkfacette des Sustentaculum schwindet allmähig. Daher kommt es zu einer Verbreiterung des Sulcus calcanei und des Sinus tarsi. In den schwersten Fällen schwindet der Knorpel ganz und das Sustentaculum bildet einen rauhen Höcker. Bei hochgradigen Plattfüssen ist der verbreiterte Sulcus calcanei an der äusseren Hälfte der oberen Fersenbeinfläche, also der Boden des Sinus tarsi, von einer den ganzen Fersenbeinhals einnehmenden, runden, von einem Knochenwall umsäumten Mulde eingenommen, welche von rauhem, faserigem Knorpel bedeckt ist und zur Aufnahme der breitgedrückten Spitze des Malleolus ext. diene. Häufig findet man an der medialen oberen Ecke der Kante des Fersenbeinhalses eine muldenförmige Facette, welche zusammen mit der schon erwähnten nearthrotischen Vertiefung auf den Taluskörper zur Aufnahme des dislocirten Naviculare dient und für dieses eine knöcherne Pfanne bildet.

Ferner ist der obere äussere Rand der lateralen Gelenkfläche des Calcaneus nach vorn und innen verschoben, und damit ist die laterale Taluskante auf dem Fersenbeinhalse von hinten aussen, nach vorn innen gewandert. In gleicher Weise ist dann die Spitze des Malleolus extern. verschoben und articulirt dann mit der schon erwähnten Nearthrosenfläche auf dem Fersenbeinhalse. Dem Wandern der Taluskante entspricht wohl die Angabe v. Meyer's, dass die äussere Abtheilung der schrägen Gelenkfläche des Calcaneus gänzlich zu Grunde geht.

Am unteren Rande der vorderen Gelenkfläche des Calcaneus geht häufig ein Theil des Knorpels verloren, während der obere Rand durch einen Knochenwall, der rauhe, neugebildete Knochen trägt, verbreitert ist.

Die hintere Gelenkfläche des Cuboides ist in entwickelten Fällen nicht mehr parallel der vorderen, sondern ist besonders im oberen Theile entsprechend dem Knochenraume am Calcaneus mehr nach vorn geneigt. Das Cuboides wird daher mehr oder weniger keilförmig.

Der äussere sagittale Durchmesser des Os naviculare ist verringert und kann so reducirt sein, dass das Naviculare einen Keil mit der Spitze nach oben aussen, der Basis nach der Planta hin, bildet. Ist das Naviculare am Talus nach oben aussen dislocirt, so ist der Knorpel der hinteren Gelenkfläche nur innen unten erhalten. Oben aussen ist er defect und rauh und articulirt mit der nearthrotischen Mulde im Taluskörper und Calcaneushalse. Die Facetten für die Keilbeine an der Vorderfläche des Naviculare sind nach oben aussen verschoben.

An den Keilbeinen und Mittelfussknochen bestehen keine nennenswerthen Veränderungen. Jedoch können die Metatarsi im Lisfranc'schen Gelenke in Adductionscontractur stehen. Dadurch erhält der Innenrand des Fusses einen eigenthümlichen Zickzackverlauf.

Die Veränderungen des Bandapparates werden verschieden beurtheilt. Nach Lorenz sollen die plantaren Bänder verlängert und zum grossen Theile auch verdickt und hypertrophisch sein. Durch Messung nachweisbar ist die Dehnung am Lig. talo-calc. ext. (normal 1,5 cm, beim Plattfuss bis 2,5 cm). Das Band kann bei Subluxation des Naviculare zwischen Talus, Calcaneus und Naviculare eingekeilt und zu Grunde gegangen sein. Ferner kann das Ligam. calcaneo-fibulare verlängert, oder durch die Nearthrose zwischen Fibula und Calcaneus zerstört sein. Ebenfalls ist das Ligament. tibio-calcaneo-naviculare gedehnt (3,5 cm normal, 4,5—5,5 cm beim Plattfuss), wie auch Symington konstatiert, desgleichen das Lig. calcaneo-cuboideum.

Der schroffe Gegensatz zwischen diesen Angaben und der Behauptung v. Meyer's, dass die plantaren Bänder nicht verlängert seien, wird

dadurch gemildert, dass einerseits Lorenz das Einsinken des Fussbogens „durch Druckatrophie an den dorsalen Bändern der keilförmigen Bausteine des Gewölbes“, und andererseits v. Meyer eine secundäre, das Fortschreiten der Deformität begünstigende Dehnung der Bänder zugibt. Es ist also nur der Grad der Werthschätzung der beiden ursächlichen Momente verschieden.

Die Veränderungen der Muskeln werden von neueren Autoren fast gar nicht berücksichtigt. Aeltere Autoren (Dittel u. A.) geben eine Atrophie und fettige Degeneration einzelner Muskelgruppen an. Wichtig ist, dass die Achillessehne durch das Ausweichen des Calcaneus nach hinten aussen gespannt ist.

Von dem Plattfuss oder Pes valgus ist der platte Fuss, Pes planus, scharf zu trennen. Bei beiden Deformitäten ist die Fusssohle abgeflacht, und am inneren Fussrande steht das Naviculare abnorm tief. Aber dem Pes planus, der nur durch eine abnorm geringe Wöl-

Fig. 283.



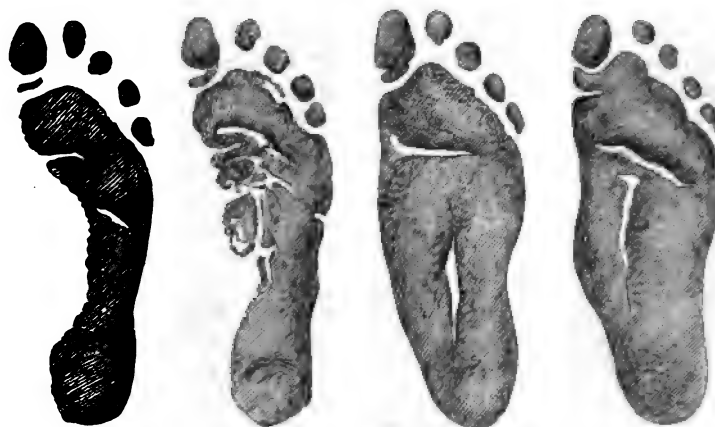

Sohlenabdrücke bei Plattfuss. (Nach Volkmann.)

bung des Fusses charakterisirt ist, fehlt gerade das, was für den Plattfuss die Hauptsache ist, die Valgität oder die pathologische Pronations- und Abduktionsstellung. Manche Autoren fassen den Pes planus als eine Entwicklungshemmung oder Rasseeigenthümlichkeit (Neger, Juden) auf, andere glauben, dass auch er durch übermässige Belastung entstehe. Jedenfalls prädisponirt der Pes planus nicht zur Plattfussbildung und macht gewöhnlich gar keine Beschwerden.

Um sich über den Grad der Abflachung des Fussgewölbes klar zu werden und denselben zu fixiren, kann man nach v. Volkmann einen Berussungsabdruck der Sohle nehmen. Der Patient tritt vorsichtig mit beiden Füßen auf einen frisch berusssten Bogen Papier. Die Sohle drückt sich dann in dem Russ ab. Je hochgradiger der Plattfuss ist, desto mehr wird sich auch der innere Fussrand oder die ganze Sohle abdrücken (Fig. 283). Das Gleiche kann man erreichen, wenn man den Patienten mit nassem Fuss auf den Boden treten lässt. Diese Methoden sind aber unvollkommen, und die Feststellung des Plattfussgrades durch sie ist für wissenschaftliche Untersuchungen zu



ungenau, da sie ja nur die wirkliche oder scheinbare, aber gar nicht die Stellung des Fußes bezeichnen.

### Symptome und Diag

Die Unterscheidung der verschiedenen Füllen meistens nicht schwer. Der rachitische Plattfuss ist nach der obigen Beschreibung leicht zu erkennen. Bei ihm zeigen sich Zeichen einer floriden Rachitis oder die Beschwerden, welche er macht, sind gewöhnlich leichter als sonst und klingen nur selten über Ruhe bald verschwinden. Eine wirklich pathologische Stellung, wie wir es bei anderen Füllen lernen werden, kommt wohl niemals bei beiden Formen der Unterscheidung vor. Wenn die Füße schon sehr lange zersetzt wurden, wenn die Deformität also veraltet ist, kann der rachitische Plattfuss völlig gleichen.

Der paralytische Plattfuss ist durch Lähmung und Atrophie der Muskulatur, das

Fig. 284.



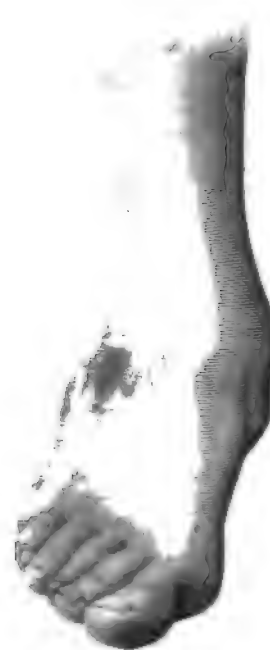

Plattfuss  
von Kirmisson

der Gelenke, die Le pathologische Stellung hinlänglich charakteristisch.

Die Symptome des Plattfusses variieren nach der Art der Verletzung und nach der Anamnese leicht sein. Aber entstehen — und sind zu beachten wegen der Gefahr der Knochenschiebungen nur geringe Veränderungen, wenn sie lang entwickelt, oder wenn sie in der Entwicklung

Sehr viel mehr. Der Grad und die Art der Deformität sind die wichtigsten Zeichen des Plattfusses. Bei ausgebildeten Plattfüßen ist das charakteristische und aufmerksamen Gesagten leicht zu erkennen. Am besten steht mehr wenigstens. Am besten man den Fuß direkt

Die Verlängerung des Fußes normaliter innen von der Mitte der Fußsohle, vorbei. Beim Plattfuss dagegen t

rand oder lässt den Fuss ganz nach aussen liegen. Betrachtet man den Fuss von vorn, so trifft die Verlängerung der Tibiakante nach vorn abwärts nicht die zweite Zehe, sondern geht an der Innenseite der grossen Zehe vorbei. Der Malleolus internus steht sehr stark vor, der Malleolus externus sehr wenig (Fig. 284), da er ja in einer Mulde des Calcaneus liegen kann. Die Abweichung des Fusses kann so stark sein, dass sie einer Verschiebung in der unteren Tibiaepiphyse ähnlich ist. Trendelenburg hat auf die Abweichung des Fusses nach aussen besonders aufmerksam gemacht. Seine Operationsmethode (s. unten) beruht darauf.

Der Fuss erscheint beim Stehen länger und besonders breiter als normal, der Fussrücken ist flacher, die Sohle weniger oder gar nicht mehr gewölbt. Der innere Fussrand liegt in schwereren Fällen ganz auf dem Boden auf, ja er kann sogar nach innen convex sein.

Fig. 285.



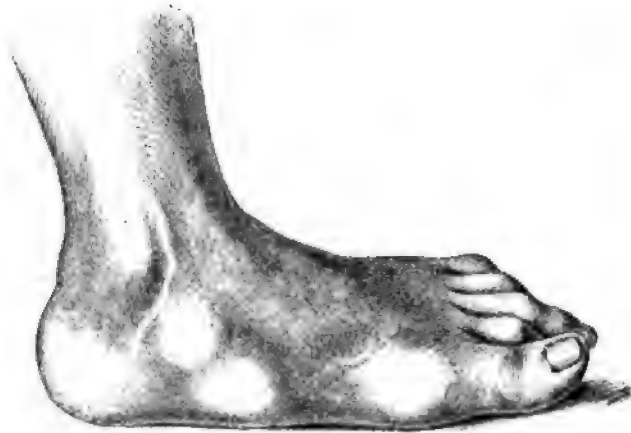

Pes valgus.

An ihm markiren sich unter dem stark vorspringenden Malleolus internus zwei rundliche Vorsprünge, das Caput tali, und weiter nach vorn die Tuberositas ossis navicularis (Fig. 285). Der äussere Fussrand ist in ausgesprochenen Fällen concav und kann vom Fussboden sich abheben. Die Ferse springt stärker nach hinten und etwas nach aussen vor. Die Achillessehne ist gewöhnlich straff gespannt und springt ebenfalls stärker vor. Der Metatarsus steht oft adducirt, die Zehen sind meist gestreckt und die grosse Zehe weicht bisweilen nach aussen ab. Hallux valgus und eingewachsene Nägel kommen häufig vor.

Die Diagnose ist daher bei einem entwickelten Plattfusse leicht. Schwieriger kann sie für den Unerfahrenen im Beginne der Entwicklung werden, wenn die Patienten, noch ehe die Abplattung der Fusssohle ausgesprochen ist, zum Arzt kommen. Dann ist vor allem auf die Valgität, die Pronationsstellung des Fusses, die stets schon deutlich ist, und auf die gerade im Beginne der Plattfussentwicklung charakteristischen Klagen der Patienten zu achten.

Die Beschwerden, welche der statische Plattfuss macht, sind sehr verschieden und stimmen durchaus nicht immer mit dem Grade der Deformität überein. In den Anfangsstadien der Plattfussentwicklung sind sie gewöhnlich am heftigsten, und gerade weil diese Thatsache nicht berücksichtigt wird, wird der in der Entwicklung begriffene Plattfuss so oft nicht erkannt.

Zuweilen entwickelt sich der Plattfuss langsam ganz ohne Beschwerden. In der Mehrzahl der Fälle treten aber doch Beschwerden gerade im Beginne der Erkrankung auf. Zunächst sind es leichte Ermüdung und Schmerzen beim Gehen, vor allem bei längerem Stehen. Gar nicht selten vermehren sich die Schmerzen plötzlich nach einer grösseren Anstrengung des Fusses durch Tanzen, grössere Märsche, langes Stehen. Untersucht man solche Füsse, so findet man, dass die Schmerzen besonders an bestimmten Stellen, die auch auf Druck schmerzhaft sind, localisirt werden. Die Schmerzhaftigkeit betrifft erstens die *Tuberositas ossis navicularis*, den Taluskopf und die *Articulatio talonavicularis* und entspricht etwa dem Verlaufe des *Lig. calcaneo-naviculare*. Dies ist weitaus die häufigste Localisation der Schmerzen. Zweitens findet sie sich unterhalb und etwas vor dem *Malleolus externus* am *Proc. anterior calcanei* und ist hier wohl durch den Druck der Taluskante bedingt, und drittens am Fussrücken, entsprechend der Stelle, wo das *Naviculare* sich an den Taluskopf anstemmt. Ferner ist sehr häufig die ganze Ferse, vor allem unten, schmerzhaft, seltener die *Metatarsophalangealgelenke*, besonders an der grossen Zehe. Die Wölbung des Fusses kann noch anscheinend normal sein, in anderen Fällen ist sie schon deutlich abgeflacht. Dagegen ist immer die übertriebene Pronationsstellung des Fusses deutlich erkennbar.

In ganz leichten Fällen bei geringer Schmerzhaftigkeit findet man die Bewegungen des Fusses noch frei, nur forcirte passive Pro- und Supinationsbewegungen sind schmerzhaft. Bei ruhiger Haltung stehen die Patienten eigenthümlich ängstlich balancirend, sie spannen abwechselnd die Muskeln, bald die Extensoren der Zehen, den *Tibialis anticus*, bald die *Peronei* oder die Wadenmuskeln an. Bei Füßen, die in höherem Grade schmerzhaft sind, findet man die Pronationsstellung fixirt, die Muskeln straff gespannt, der Fuss ist „contract“. Die active Flexion und Extension ist etwas beschränkt, die passive frei, nur in den höchsten Graden ist auch die Streck- und Beugebewegung activ wie passiv gehemmt. Anfangs treten die Schmerzen und die Steifigkeit nur nach längerem Gebrauche des Fusses auf, längere Ruhe mildert sie oder lässt sie ganz verschwinden. Später werden die Beschwerden dauernde und steigern sich bei Ermüdung. Manche Patienten geben sogar an, dass auch in der Nacht krampfartige Schmerzen in den Füßen oder den Waden auftreten, dass die Steifigkeit und Schmerzhaftigkeit am stärksten sei nach längerem Sitzen oder des Morgens beim Aufstehen. Bisweilen ist die Gegend der Knöchel und der Fusswurzel geschwollen, leicht ödematös, so dass der Verdacht entstehen kann, es handle sich um eine Gelenkentzündung. Gar nicht selten werden die Patienten dann wegen einer angeblichen Rheumathritis behandelt.

Ueber die Ursachen dieser, bald langsam, bald plötzlich auftretenden, oft enorm schmerzhaften Contractur ist viel gestritten

worden. Die Erklärung ist folgendermaassen zu geben: Durch die Verschiebungen und Ueberdrehungen der Gelenke werden bestimmte Bänder, vor allem das Lig. calcaneo-naviculare und die Gelenkkapseln gedehnt und gezerzt, gewisse Periostbezirke werden gereizt. Als Ausdruck dieser Reizung finden wir in späteren Stadien immer an ganz analogen Stellen Osteophyten und Knochenkämme. Diese traumatischen Reizungen erreichen allerdings niemals eine entzündliche Höhe. Daher ist der Name „entzündlicher“ Plattfuss mit Recht verworfen worden. Aber die Reizungen erzeugen die Schmerzen und diese auf reflectorischem Wege die spastische Contractur. Die Entwicklung ist also gleich derjenigen der Contracturen bei Gelenkentzündungen. Daher ist es begreiflich, dass in leichteren Fällen nur die Pronatoren und Supinatoren, in hochgradigeren aber alle Muskeln des Fusses gespannt sind. Man hat den fixirten Plattfuss als acuten Plattfuss bezeichnet, weil die Fixation oft plötzlich eintritt. Fassen wir aber die Fixation als reflectorische Contractur auf, so ist der Name Pes valgus contractus wohl der beste.

Ganz ausserordentlich wichtig ist es, dass die Contractur sehr oft gerade im Beginn der Plattfussentwicklung auftritt, dass der Fuss völlig fixirt sein kann, ehe das Fussgewölbe erheblich abgeflacht ist, und dass die Contractur nach starken Uebermüdungen ganz plötzlich sich einstellen kann. Die schmerzhafteste Steifigkeit und die schmerzhaften Druckpunkte sind im Verein mit der leichten Valgusstellung so charakteristisch, dass die Diagnose auch in diesen Fällen nicht schwer ist. Wenn man nur an den acut contracten Plattfuss denkt und daraufhin untersucht, wird man sich leicht vor den gewöhnlichen falschen Diagnosen, Periostitis, Neuralgie, Gelenkrheumatismus, hüten. Bei älteren Leuten ist zu beachten, dass Arthritis deformans und Arthritis urica ganz ähnliche Beschwerden wie der schmerzhafteste Plattfuss machen können.

Aber auch wenn die Beschwerden der Patienten nicht so schnell entstanden und nicht so hochgradig wie beim contracten Plattfuss sind, wenn die Patienten nur über leichte Ermüdbarkeit und geringe Schmerzen bei längerem Gehen und Stehen klagen, untersuche man den Fuss genau, besonders wenn es sich um jugendliche Personen handelt, von denen ermüdendes Stehen und Gehen oder grössere Marschleistungen verlangt werden, oder wenn die Patienten, namentlich Frauen, schnell corpulent geworden sind. Meistens wird dann auch im Beginne der Erkrankung die Diagnose nach all den angeführten Merkmalen leicht sein. Nur die Beschwerden, welche oft nach Distorsionen des Fusses oder leichten Knöchelbrüchen auch ohne Plattfussentwicklung oft lange zurückbleiben, können Schwierigkeiten in der Diagnose machen. Manche anfangs schmerzhaften und contracten Plattfüsse werden mit der Zeit wieder schmerzlos, wenn die ausgebildete Deformität stabil geworden ist und die Knochen und Gelenke sich an die veränderte Stellung accommodirt haben. Sie können dann auch wieder beweglicher werden. Die Mehrzahl aber bleibt mehr oder weniger steif, namentlich die Pro- und Supination bleibt beschränkt. Hierbei spielt die nutritive Verkürzung der Muskeln eine Rolle. Sie kann so hochgradig werden, dass z. B. die Peronealsehnen über den äusseren Knöchel nach vorn dislocirt werden. Dazu kommen aber die Deformirungen der Knochen



und Gelenke durch die Zerstörungen am Knorpel und die periostitischen Knochenwucherungen. Durch sie können die Bewegungen so beschränkt werden, dass nur leichte Wackelbewegungen möglich sind, oder dass die Gelenke ganz ankylotisch werden. Der Fuss wird dann eine plumpe Masse, die nur als steife Stelze benutzt werden kann. Der Gang des Patienten ist daher ein schwerfälliger, unelastischer. Die Patienten ermüden leichter als gesunde Leute und sind unfähiger zu längeren Anstrengungen im Gehen und Stehen. Aber das ist nicht immer der Fall. Für die Grösse der Beschwerden ist nämlich nicht die Abplattung des Fussgewölbes, sondern der Grad der Valgität von Wichtigkeit. Bei kräftiger Muskulatur machen Plattfüsse mit geringer Valgität, welche stabil geworden sind, oft auffallend geringe Beschwerden. Sie gleichen darin dem schon erwähnten einfachen *Pes planus*. Dies ist auch den Militärärzten schon lange bekannt. Zu beachten ist aber, dass auch bei dem ausgebildeten schmerzlosen Plattfuss, der stabil zu sein scheint, nach schweren Anstrengungen oder Traumen doch die Deformität zeitweise wieder zunehmen und dann auch wieder Schmerzstadien hervorrufen kann, welche den im Anfange der Plattfussentwicklung vorkommenden ganz ähnlich sind.

Ziemlich häufig findet man neben einem Plattfuss zugleich einen Schweissfuss oder Varicositäten, oder auch beides zusammen. Varicen und Schweissfuss treten gewöhnlich zuerst auf. Später, wenn durch die varicöse Erweiterung der tiefen Venen die Muskeln in der Ernährung gestört und weniger functionsfähig werden, entwickelt sich der Plattfuss (v. Lesser, Thomaszewski). Von einigen Autoren wird jedoch dieser Zusammenhang der drei Affectionen geleugnet.

### Behandlung.

Den congenitalen Plattfuss behandelt man analog dem congenitalen Klumpfuss. Man sucht den Fuss durch Massage und häufige passive Bewegungen im Sinne der Supination und Plantarflexion allmählig zur Norm zu bringen. Oder man redressirt den Fuss mehr oder weniger gewaltsam und stellt ihn in forcirter Supination und Plantarflexion fest. Dies geschieht durch fixirende Dauerverbände, oder durch abnehmbare Verbände resp. Schienen, wie z. B. Filz- oder Stahlschienen. Letztere werden natürlich umgekehrt wie beim Klumpfuss angelegt.

Von den rachitischen Plattfüssen heilen viele Fälle geringeren Grades ohne Zweifel ebenso wie andere rachitische Verbiegungen spontan aus. In schweren Fällen kann man Apparate, welche den Klumpfusschienen umgekehrt analog sind, oder die bei dem statischen Plattfuss noch zu erwähnenden Apparate und Schuheinlagen verwenden. Auch kann man nach einem forcirten Redressement Fixationsverbände verwenden und dann zur Behandlung mit Apparaten und mit Massage übergehen.

Bei dem erworbenen statischen Plattfuss ist zunächst die Prophylaxe von Bedeutung. Den Patienten, die viel stehen und gehen müssen, die bei der Arbeit mit auswärts gedrehten Füßen und gebeugtem Knie stehen, die mit stark auswärts gestellter Fusspitze gehen, die vielleicht schon die ersten Anzeichen der Plattfussentwickel-



lung fühlen. nämlich leichte Ermüdbarkeit und ziehende Schmerzen im Fusse und in der Wade bei stärkerer Ermüdung, diesen Patienten soll man den Rath geben, die Füße beim Stehen möglichst wenig nach auswärts zu setzen und nicht mit auswärts, sondern mit geradeaus gestellter Fussspitze zu gehen. Bei längerem Stehen sollen die Füße häufig ihre Stellung wechseln. Empfehlenswerth ist, dass die Patienten bisweilen das ruhige Stehen unterbrechen, sich auf die Zehen stellen oder auf den Zehen springen, kurz Uebungen machen, welche die Muskeln kräftigen und die Blutcirculation begünstigen.

Die gymnastischen Uebungen, verbunden mit Massage, sind vielleicht das wichtigste Mittel zur Verhütung der Plattfussentwicklung und zur Heilung der Anfangsstadien. Die Massage soll die Muskeln der Sohle und des Unterschenkels und von letzteren vor allem den Tibialis posticus und die übrigen Wadenmuskeln betreffen. Die gymnastischen Uebungen werden am besten systematisch zugleich mit der Massage ausgeführt. Sie bestehen in Heben auf die Zehen bei geradeaus gerichteter Fussspitze, Heben auf der Ferse bei stark einwärts gestellter Fussspitze und auswärts gedrehter Ferse, Fersenheben und Kniebeugen bei geradeaus oder einwärts gestellten Zehen, ferner Kreisbewegungen des Fusses nach innen, während der Patient angelehnt mit ausgestreckten Knien sitzt. Weiter macht der Arzt Widerstandsbewegungen mit dem Fusse des Patienten, um die Supinatoren zu stärken. Der Patient soll Adductionsbewegungen ausführen, während der Arzt diesen Bewegungen Widerstand leistet, oder der Arzt drückt den adducirten Fuss in Abduction zurück, während der Patient sich dagegen zu stemmen versucht. Diese oder ähnliche Uebungen sollen alle darauf ausgehen, die Supinatoren des Fusses zu kräftigen.

Ellis will allein mit diesen gymnastischen Uebungen und Massage so gute Erfolge erzielt haben, dass er alle anderen Behandlungsmethoden verwirft. Es ist allerdings wohl zweifellos, dass man bei dem beginnenden Plattfusse auf diese Weise gute Resultate erzielen kann, und dass die Behandlung bei intelligenten und energischen Patienten, vor allem in der besseren Praxis, eine recht dankbare ist. Aber der Plattfuss entwickelt sich am häufigsten gerade bei der ärmeren Bevölkerung, welche immer wieder den schädigenden Einwirkungen der Berufsarbeit und der Uebermüdung ausgesetzt ist. Sehr oft wird daher das Leiden wiederkehren und noch öfter vielleicht der Rath des Arztes unberücksichtigt bleiben. Da, wo die Schädigung der Berufsarbeit sehr ausgesprochen ist, thun die Patienten jugendlichen Alters bisweilen am besten, andere Arbeit zu suchen. Alle Arbeiten, die mit längerem Stehen verbunden sind, wirken ungünstig, alle Arbeiten dagegen, die ein häufiges Erheben auf die Fussspitze verlangen, die also die Flexoren und Supinatoren stärken, sind günstig.

Ganz ausserordentlich wichtig ist die Fussbekleidung. Der Schuh soll nicht zu eng sein, damit der Fuss sich frei bewegen kann und die Zehen zur Abwicklung des Fusses vom Boden beim Gehen benutzt werden können. Vor allem dürfen die Zehen nicht seitlich eingezwängt und nach auswärts gedrängt sein (Hallux valgus!). Manche Autoren empfehlen hohe Absätze (Lorenz, H. v. Meyer u. A.). Wir glauben — wohl mit den meisten Orthopäden und Chirurgen —, dass

es falsch ist, durch einen hohen Absatz die schon bestehende pathologische Plantarflexion des Talus noch zu vermehren, und empfehlen einen niedrigen breiten Absatz. Dagegen gehen wir nicht so weit wie Andere, welche gar keinen Absatz (Ellis) tragen, oder die Schuhsohle sogar vorn erhöhen lassen wollen.

Durch gewisse Veränderungen am Schuh, welche die Fusssohle stützen, können wir gegen die Valgität des Fusses ankämpfen. Wir unterscheiden Plattfusschuhe oder Plattfussapparate und Plattfusseinlagen in den Schuh.

An den Plattfusschuhen hat man die innere Seite der Schuhsohle erhöht, so dass der Fuss auf einer schiefen Ebene (Fig. 286) steht und zu einer Supinations- oder Adduktionsstellung gezwungen ist. Beely verbreitert ferner den Absatz nach innen und vorne (Fig. 287—288). Aehn-



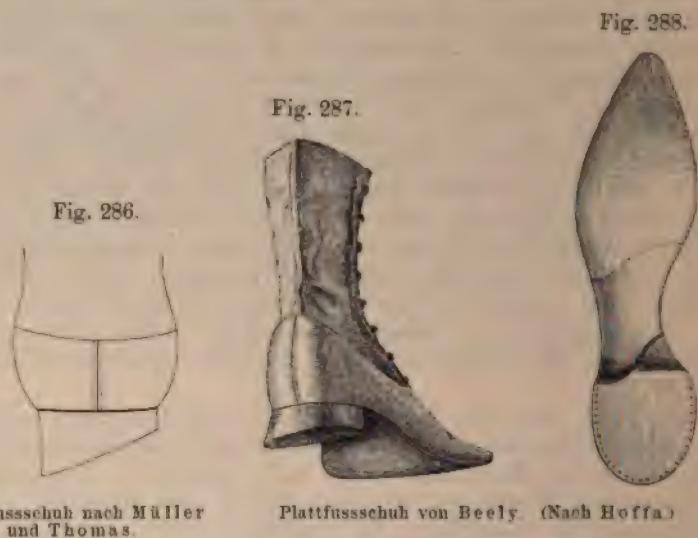

Plattfussschuh nach Müller und Thomas.

Plattfussschuh von Beely. (Nach Hoffa.)

lich ist die von Lorenz empfohlene Schuhform. Lorenz will die ganze Innenseite des Fusses heben, ferner einen hohen breiten Absatz anbringen, welcher vorn bis zur *Articulatio calcaneo-cuboides* reicht und dessen Sohlenfläche nach aussen eine Vertiefung für den *Calcaneus* besitzt. Er will durch den hohen, weit nach vorn reichenden Absatz das äussere Fussgewölbe stützen und die vordere Abtheilung des Fusses zu einer gesenkten, supinatorischen Stellung nöthigen. v. Meyer empfiehlt ungefähr den gleichen Schuh, jedoch will er die Vertiefung für den *Calcaneus* in dem Absatz excentrisch nach innen anbringen, damit der *Calcaneus* auf der schiefen Ebene nach innen gleitet und dadurch aus seiner Valguslage herausgedrängt wird. Ueber alle diese Schuhformen besitzen wir wenig Erfahrungen. Wir zweifeln nicht daran, dass sie ihren Zweck erfüllen können, jedoch haben wir mehrfach Patienten aus den arbeitenden Klassen gesehen, welche trotz jener Schuhe nicht arbeitsfähig wurden, dagegen mit den sogleich zu erwähnenden Plattfusseinlagen sehr schnell ihre Beschwerden verloren. Ausserdem sind die Schuhe auffallend, werden, indem das Leder nachgibt, leicht vertreten,

verlieren ihre Gestalt und üben dann nicht mehr die beabsichtigte Wirkung aus.

An den Schuhen hat man ferner nach innen federnde Unterschenkelstienen befestigt, welche an der Innenseite bis unter das Knie hinaufreichen und den Fuss durch Federkraft zur Adduction und Supination zwingen sollen. Sie sind nur wenig wirksam, wenn sie schwach sind, weil sie bei jeder Belastung des Fusses nachgeben. Sind sie aber so stark, dass sie nicht nachgeben, so werden sie gewöhnlich unerträglich. Ebenso scheinen uns die Apparate nicht empfehlenswerth zu sein, bei welchen ein Riemen oder Gurt von dem Aussenrande des Schuhs unter der Fusssohle her zum oberen Ende einer inneren Unterschenkelstiene zieht und beliebig angespannt werden kann. Bei einigen dieser Apparate ist der Gurt elastisch. Der Patient tritt mit der Mitte der Fusssohle, vor allem der inneren Seite, auf den gespannten Riemen auf. Die Wirkung des Apparates ist aber unsicher, weil der Riemen nachgibt, und weil der Fuss nach aussen abgleitet. Ausserdem verursacht der Apparat leicht Schmerzen.

Im Allgemeinen werden heute die Plattfusseinlagen bevorzugt. Die gewöhnlichen durchaus fehlerhaften Einlagen, welche man auch heute noch immer zu sehen bekommt, bestehen aus einer kurzen halbkreisförmigen, an der Innenseite erhabenen Scheibe von Filz, Kork, Leder, Gummi etc. Sie sollen den Innenrand des Fusses heben und das Fussgewölbe stützen, nützen aber gar nichts. Ueben sie wirklich eine Stütze aus, so drücken sie. In der Regel aber gleitet der Fuss nach aussen ab, oder die gerade in der Mitte dünne Sohle des Schuhs biegt sich nach unten durch.

Mehrfach hat man versucht, durch elastische, federnde Sohlen aus Stahl das Fussgewölbe zu unterstützen. Der Apparat Wolfersmann's scheint uns der praktischste zu sein, allein die Wirksamkeit aller dieser federnden Einlagen ist nicht sicher. Eine wirklich rationelle Plattfusseinlage soll erstens als schiefe Ebene, welche nach aussen abfällt, wirken, um den Fuss zu einer mässigen Supination zu zwingen. Sie soll zweitens das zu schwache oder abgeflachte Fussgewölbe in seiner ganzen Ausdehnung stützen. Daher muss sie eine Wölbung haben, welche der normalen Form der Fusssohle so viel als möglich entspricht, welche also von innen nach aussen und von der Mitte des Fusses nach vorn und hinten allmähig sich abflacht. Sie soll von der Ferse bis zum Zehenballen und von der einen Seite des Fusses bis zur anderen reichen. Nur wenn sie so gross ist, übt sie keinen einseitigen schmerzhaften Druck aus und vertheilt das Körpergewicht auf die ganze Fusssohle (Fig. 289 und 290). Auch von einer solchen Einlage kann der Fuss allmähig nach aussen abgleiten. Uns scheint es daher praktisch zu sein, dass die Einlage den äusseren Fussrand etwas umgreift. Ist die Einlage exact gearbeitet und gut im Schuh befestigt, so dass sie nicht kippen kann, so pflegt die Umbiegung des äusseren Randes keine Beschwerden zu machen.

L. Heidenhain hat kürzlich eine viel grössere Einlage empfohlen. Er lässt nach einem Gypsabguss eine metallene Einlage treiben, welche eine vollkommene Fusswölbung besitzt und die ganze Fusssohle umfasst, und lässt den äusseren Rand der Einlage in seiner ganzen Länge aufbiegen. Uns scheinen so grosse Einlagen nur ausnahmsweise indicirt zu sein.



Um die Anfertigungsweise solcher Einlagen haben sich besonders amerikanische Orthopäden verdient gemacht (Whitman, Dane, Sidney, Roberts). Als Material hat sich am besten Stahlblech und Aluminium-bronze bewährt. Neuerdings wurde auch Celluloid empfohlen.

Man nimmt einen Gyps- oder Wachsabdruck des nicht belasteten Fusses und gibt demselben durch Ausschaben und Modelliren eine Fusswölbung, die der Norm möglichst entspricht. Je geringer der Plattfuss, desto mehr kann die Fusswölbung ausmodellirt werden. Bei stärkerer Abflachung der Fusssohle muss man die Fusswölbung erst allmählig nach Wochen bis zur Norm herstellen. Es genügt für die meisten Fälle, die Einlage nach dem Modell eines normalen, entsprechend grossen Fusses anzufertigen. Am häufigsten drückt die Einlage an dem Vorsprunge des Os naviculare. Man kann dies bis zu einem gewissen Grade vermeiden, wenn man die Einlage durch mehrfaches Einsägen der inneren aufgebogenen

Fig. 289.



Fig. 290.



Plattfusseinlagen. (Nach Hoffa.)

Fläche (nach S. Roberts) etwas federnd elastisch macht. Besser ist es, die Einlage entsprechend dem Os naviculare etwas auszumodelliren. Die Einlagen werden mit Leder überzogen und in dem Schuh eingenaht oder mit Schrauben befestigt, jedoch kann man es auch so einrichten, dass man die Einlagen beliebig herausnehmen und in einen anderen Schuh einlegen kann. Es genügt, an der Unterfläche der Einlage, nahe der Aussenkante, zwei Stifte anzubringen, die in entsprechende Vertiefungen der Schuhsohle passen. Die Einlagen ganz lose in den Schuh hineinzulegen, empfiehlt sich nicht, weil sie dann zu leicht kippen. Marcinowski empfiehlt diese Einlagen bei hochgradigen Plattfüssen mit einer seitlichen Unterschenkel-schiene zu verbinden, weil dadurch ein Umkippen des Fusses nach aussen und Distorsionen des Fusses, die sonst leicht auftreten könnten, vermieden würden.

Gut gearbeitete Einlagen beseitigen die Beschwerden des Plattfusses schnell und stellen mit der Zeit auch die Wölbung des Fusses wieder her. Aber die Patienten sind darum nicht geheilt, sondern haben die Einlagen dauernd nöthig. Eine Heilung kann nur eintreten, wenn gleichzeitig die oben erwähnte Behandlung mit Massage und Gymnastik regelmässig durchgeführt wird.

Die Einlagen entfalten ihre Wirksamkeit nur, wenn der Plattfuss noch beweglich ist. Geringe Beschränkung der Beweglichkeit hindert allerdings die Anwendung nicht, da die Beweglichkeit während des Gebrauchs der Einlagen zunimmt. Stärker fixirte Plattfüsse müssen erst redressirt und beweglich gemacht werden.

Bei dem acut contracten Plattfusse verschwindet die spastische Contractur oft nach Application von feuchtwarmen Einwickelungen und Ruhe, und der Fuss wird wieder beweglich. Gleichzeitige Massage pflegt sehr günstig zu wirken. Bei höheren Graden der Contractur aber kommt man schneller zum Ziele, wenn man den Fuss einige Zeit in maximaler Supination fixirt. Hierzu ist entweder eine tiefe allgemeine Narkose nöthig oder eine locale Cocainanästhesie. 4–10 Minuten nach Injection von 0,02–0,05 Cocain in das Talonaviculargelenk pflegt der Fuss schmerzlos und sowohl passiv wie

Fig. 291.



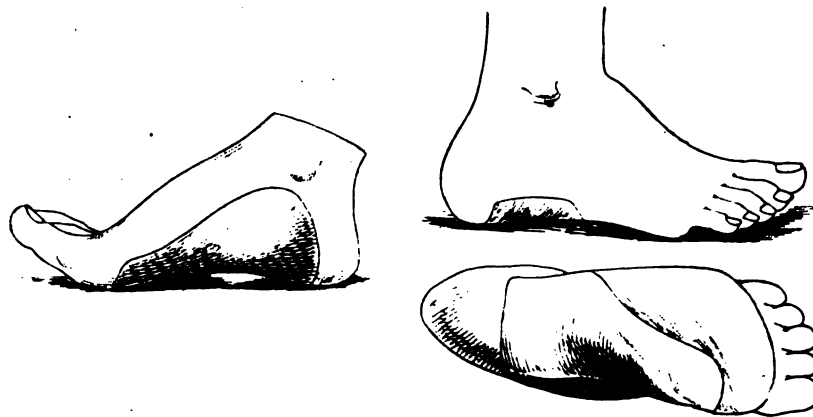

Plattfusseinlage. (Nach Whitman.)

activ völlig beweglich zu werden. Dann legt man einen Gypsverband in Supination für ca. 3 Wochen an. Die weitere Behandlung ist die oben erwähnte des beweglichen Plattfusses.

Ist der Plattfuss schon seit längerer Zeit contract, dann gelingt es nicht so leicht, ihn auszugleichen, weil schon eine Schrumpfung der Weichtheile oder sogar eine Umformung der Gelenke und Knochen eingetreten ist. Dann muss man in Narkose ein forcirtes Redressement ausüben. Man corrigirt am besten zuerst die Abduction, während der Fuss plantarflectirt gehalten wird. Man macht Bewegungen nach allen Richtungen und stellt den Fuss in möglichst starke Adduction und Supination. Dann erst bringt man ihn in Dorsalflexion und bewegt ihn wieder nach allen Richtungen. Bei stärkeren Plattfüssen, bei denen infolge der Plantarflexion im Talocruralgelenk die Achillessehne verkürzt und gespannt ist, kann man sich das Redressement durch die Tenotomie der Achillessehne sehr erleichtern. Gewöhnlich fühlt man bei dem forcirten Redressiren ein deutliches Knacken und Krachen, das durch Sprengung von Adhäsionen und durch Zerrung und Einreissen verkürzter Weichtheile entsteht. Trotzdem ist die



Reaction gewöhnlich unbedeutend. Man legt einen Gypsverband in corrigirter Stellung an, in welchem der Patient nach einigen Tagen zu Stützen übergehen darf. Nach ca. 3 Wochen wird der Verband entfernt. Der Fuss wird massirt und bewegt, und der Patient treibt Gymnastik. Zugleich erhält er die schon vor dem Redressement angewandte Einlage. Gelegentlich ist eine Wiederholung des Redressements nöthig, um die Correction völlig zu erreichen.

Bei den schweren und veralteten Formen des Plattfusses, welche sich nicht mehr redressiren lassen, sind eine Reihe von Operationen ausgeführt worden. Die meisten betrafen den Tarsus und gingen darauf aus, durch Entfernung einzelner Theile des inneren Fussrandes die Fusswölbung wiederherzustellen.

Goldling Bird entfernte zuerst das Naviculare, Vogt und nach ihm andere den ganzen Talus. Ogston resecirte den Taluskopf und die Gelenkfläche des Naviculare und führt durch eine Knochennaht eine Synostose zwischen den beiden Knochen herbei. Die Operation ist mehrfach mit guten Resultate nachgemacht worden. Stokes resecirte einen Keil aus dem Kopf und Hals des Talus. Schwartz meisselte ohne Rücksicht auf die Gelenkfläche des Fusses einen Keil aus, der meistens die Gelenkfläche des Talus und das ganze Naviculare betraf.

Durch alle diese Operationen sollen befriedigende Resultate erreicht werden sein. Uns scheint eine Keilresection, die sich weniger nach den Gelenken als nach der Deformität des Fusses in jedem einzelnen Falle richtet und allerdings gewöhnlich die Gegend des Talus- und Sprunggelenkes betrifft, am praktischsten zu sein. Die Knochennahten werden durch Metallnähte vereinigt.

Bei den bisher erwähnten Operationen muss man auf eine Erhaltung oder Wiederherstellung der Elasticität des Fussgewölbes verzichten. Andere Operationsmethoden suchen diesen Nachtheil zu vermeiden. Bei dem Verfahren nach Trendelenburg und Hahn durchtrennt man von einem äusseren und inneren Schnitte die Tibia und Fibula dicht oberhalb des Sprunggelenkes, drückt dann den Fuss aus der Valgusstellung in die normale Stellung hinüber. Es darf sogar nach Trendelenburg eine Uebercorrection stattfinden. Der Fuss wird dann am besten durch Gypsverband fixirt. Die weitere Behandlung entspricht derjenigen der Malleolarbrüche. Durch die Operation wird zunächst nur die Valgusstellung des Fusses corrigirt, jedoch gibt Trendelenburg an, dass auch die Fusswölbung bei jüngeren Individuen, bei denen der Plattfuss noch nicht zu fest geworden ist, sich wiederherstellt, während bei ganz versteiften älteren Plattfüssen die Operation im Stich lässt. Hahn dagegen glaubt, dass in einzelnen Fällen, in welchen der Fuss nur wenig nach aussen abweicht, die innere Seite aber sehr stark vorsteht, beim Pes reflexus, die Operation nicht ausreicht. Er will sie dann mit der Ogston'schen Operation combiniren oder letztere allein ausführen. Die guten Erfolge der Trendelenburg-Hahn'schen Operation sind von verschiedenen Operateuren bestätigt worden.

Gleich (v. Eiselsberg) legt durch einen Bügelschnitt, ähnlich wie bei der Pirogoff'schen Operation, den Calcaneus frei und durchdringt ihn schräg von unten vorn nach hinten oben. Dann wird das

hintere, die Tuberositas tragende Stück nach vorn und unten verschoben. Dadurch wird der Winkel, welchen die Achse des Calcaneus mit dem Boden bildet, vergrössert. Ueber ein gewisses Maass ist aber die Verschiebung nicht statthaft. Genügt sie nicht, so kann man die Correction durch Excision eines mit der Basis nach abwärts gerichteten Keiles noch verstärken. Steht der Calcaneus in Valgusstellung, so muss das hintere Calcaneusstück nicht nur nach unten, sondern zugleich nach innen verschoben werden. Man hat die Operation auch statt mit dem Steigbügelschnitt von einem seitlichen Schnitt aus ausgeführt, oder von einem  $\Pi$ -förmigen Schnitt aus, der mit der Convexität nach aufwärts gerichtet ist, und von dem aus zugleich auch die Achillessehne durchtrennt werden kann. Diese Modificationen scheinen uns den Vortheil zu haben, dass sie die Ansätze der Plantarfascie und der Plantarmuskeln weniger gefährden. Von mehreren Autoren wurden gute Resultate der Operation mitgetheilt, Marcinowski dagegen berichtet über drei unbefriedigende Fälle aus der Klinik Mikulicz'.

Bei dem paralytischen Pes valgus hat man wiederum in neuester Zeit Sehnenüberpflanzungen versucht. So hat man die Sehne des gelähmten M. tibialis anticus mit dem nicht gelähmten M. extensor hallucis oder dem M. peroneus longus oder dem M. peroneus tertius u. s. w. vernäht (Drobnik, Vulpius l. c., vergl. auch die Operationen bei Pes calcaneus und calcaneovalgus). Die Resultate waren meistens gut und fordern zur Nachahmung auf.

Vielfach sind Arthrodese des Talocruralgelenkes ausgeführt worden. Man wird jedoch bei grosser abnormer Beweglichkeit des Fusses nicht immer mit der Versteifung des Knöchelgelenkes allein auskommen, sondern wird bald das Talocalcanealgelenk, bald das Chopart'sche Gelenk auch versteifen müssen, je nachdem das eine oder das andere Gelenk grössere abnorme Beweglichkeit aufweist. Für den ersteren Fall scheint uns die Schnittführung Samter's empfehlenswerth zu sein: Hinterer Längsschnitt mit Durchschneidung der Achillessehne und Naht derselben nach Anfrischung der beiden Gelenke. Dagegen erfolgt die gleichzeitige Arthrodese des Chopart'schen und des Knöchelgelenkes am besten durch einen vorderen Bogenschnitt.

### Literatur.

- Hoffa, Lehrbuch. — Küstner, Arch. f. klin. Chir. Bd. 25. — Hüter, Klinik der Gelenkkrankheiten. Arch. f. klin. Chir. Bd. 4 und Virch. Arch. Bd. 25. — Dane, Boston med. journ. 1899. — H. v. Meyer, Ursachen und Mechanismus des erworbenen Plattfusses. Jena 1883. — Dora, Statik und Mechanik des menschlichen Fusses. Jena 1886. — Lorenz, Die Lehre vom erworbenen Plattfuss. Stuttgart 1893. — Dora, Internationaler Chirurgen-Congress zu Berlin. — Dora, Ueber paralytischen Plattfuss. Wien med. Wochenschr. 1887. — Boely, Arch. f. klin. Chir. Bd. 27. — Plattfusselnlage. Monateschr. f. ärztl. Polytechnik. — Naturforscher-Versammlung 1898. Nürnberg. — Lücke, Ueber den sog. entzündlichen Plattfuss. Samml. klin. Vortr. 1871, Nr. 35. Deutsche Zeitschr. f. Chir. Bd. 34. — Duchenne, l. c. — Bonnet, Nélaton, cit. n. Kirmisson (Duplay et Reclus, Traité de chir.). — Volkmann, Pitha-Billroth's Handbuch. — Henke, Handbuch der Anatomie und Mechanik der Gelenke. Leipzig 1868. — Zeitschr. f. rat. Medicin, 3. F., Bd. 5, 1859. — Hessel-Hagen, l. c. — Etchenwald, Der Plattfuss, seine Formen, sein Zusammenhang mit dem Schwielfuss. Wien 1896. — v. Lesser, Deutsche med. Wochenschr. 1893. — Thomaszewski, Wiener med. Wochenschr. 1893. — Roser, Beitrag zur Lehre vom Klump- und Plattfuss. Leipzig 1886. — Ellis, The human foot, its form a structure, functions etc. London 1889. — Wolfermann, Monateschrift f. ärztl. Polytechnik 1886. — Marcinowski, Deutsche Zeitschr. f. orthop. Chir. Bd. 4. — Landerer, Berl. klin. Wochenschr. 1889 u. Internationaler Congress zu Berlin 1890. — Vogt, Mittheilungen aus der chirurg. Klinik in Greifswald 1884. — Ogston, Brit. med. journ. 1884. Lancet 1884, II. — Lucas-Championnière, Bull. de la société



de chir. Paris 1891. — **Trendelenburg**, Chirurgencongress 1889 und Internationaler Congress 1896. — **Arch. f. klin. Chir.** Bd. 39. — **Hahn**, Chirurgencongress 1889 und Internationaler Congress 1896. — **Gleich**, Arch. f. klin. Chir. Bd. 46. — **Kummer**, Rev. d'orthop. II, 1891. — **Obatinski**, Wiener med. Presse 1895. — **Phocas**, Rev. d'orthop. IV, 1893. — **Drobnik**, Deutsche Zeitschr. f. Chir. Bd. 43. — Ref. Neural. Centralbl. 1895, Nr. 2. — **Karcwski**, Deutsche med. Wochenschr. 1896. Centralbl. f. Chir. 1895. — **Santer**, Centralbl. f. Chir. 1895. — **Albert**, Die neueren Untersuchungen über den Plattfuß. Wiener med. Presse 1864. — **Nicoladoni**, Hammerzehenplattfuß. Wiener klin. Wochenschr. 1895. — **Ghillini**, Centralbl. f. Chir. 1895. — **Volkman**, Plattfuß bei kleinen Kindern. Centralbl. f. Chir. 1891. — **C. Weber**, Ueber die Anwendung permanenter Extension bei Pes valgus. Glessen 1893.

#### Capitel 4.

##### Hackenfuß (Pes calcaneus).

Der Hackenfuß, Pes calcaneus, ist durch eine stark nach a wärts vorspringende Ferse charakterisirt. Nach Nicoladoni, dessen Darstellung wir uns wesentlich halten werden, können wir zwei Hauptformen unterscheiden:

1. Der Pes calcaneus sursum flexus, bedingt durch starke Dorsalflexion des Fusses. Dieser ist a) angeboren, b) erworben, und zwar a) durch Paralyse,  $\beta$ ) durch pathologische Processe am oder im Sprunggelenk.

2) Der Pes calcaneus sensu strictiori, bedingt durch reinen Tiefstand der Ferse und nicht durch Dorsalflexion im Talocruralgelenk. Er ist stets erworben.

Der angeborene Pes calcaneus ist gemeinhin ein stark dorsalflectirter (Fig. 292); alle Muskeln des Unterschenkels und des Fusses sind gesund, die Bewegungen des Beines werden ganz prompt ausgeführt. Der Fuss kann jedoch nicht mehr stärker plantarflectirt werden; wird die Plantarflection intendirt, so spannen sich die Dorsalsehnen sichtbar an und hindern jede weitere Bewegung. Ohne Zweifel ist der angeborene Pes calcaneus ebenso wie der congenitale Klump- oder Plattfuß eine intrauterine Belastungsdeformität, welche durch abnorme Lagerung des Fusses und Raummangel im Uterus entsteht. Sehr häufig besteht neben der Dorsalflexion auch eine abnorme Abduction des Fusses. Es handelt sich also in der Regel um einen Pes calcaneo-valgus, bei dem bald die Valgus-, bald die Calcaneusstellung mehr hervortritt. Auch eine Abflachung der Fusssohle pflegt vorhanden zu sein. Ueberhaupt ist die Aehnlichkeit zwischen einem Pes valgus mit Dorsalflexion und einem Pes calcaneus so gross, dass die Scheidung der beiden Deformitäten eine schwankende und oft willkürliche ist.

Dies spricht sich auch in den bisherigen Beschreibungen der anatomischen Veränderungen aus. Messner fand den Talus flacher und länger als normal, vor allem den Talushals. An der oberen Fläche des letzteren lag eine ziemlich tiefe Grube, in welche eine Knochenleiste am vorderen Rande der Gelenkfläche der Tibia hineinpasste. Am Calcaneus war der Proc. anterior abnorm lang und der Körper sehr kurz, aber auffallend hoch. Die obere schiefe Gelenkfläche des Calcaneus musste also viel stärker zum Proc. anterior geneigt sein als normal. Dies entspricht dem von Küstner beim Pes valgus (s. oben S. 600) beschriebenen Knick im Calcaneus. Ferner gibt Messner ganz ähnlich wie Küstner an, dass in der Chopart'schen Linie die vorderen Gelenkflächen des Talus und Calcaneus schräg neben einander, statt wie in normalen Verhältnissen mehr

übereinander liegen. Beide Autoren haben also ganz ähnliche Deformitäten unter verschiedenem Namen beschrieben.

In Betreff des paralytischen Pes calcaneus sursum flexus haben wir früher schon erwähnt, dass er bei Lähmung der Plantarflexoren allein durch die active Contraction der Dorsalflexoren entstehen kann, dass diese Entstehungsweise aber selten ist. In der Regel entsteht der paralytische Pes calcaneus durch die Belastung des Fusses. v. Volkmann hat diese Entwicklungsweise sehr klar geschildert. Wird bei einer Lähmung der Wadenmuskulatur der Fuss zum Gehen benützt, so knickt derselbe, da er nicht mehr von der Wadenmuskulatur gehalten wird, durch die Einwirkung der Körper-

Fig. 292.



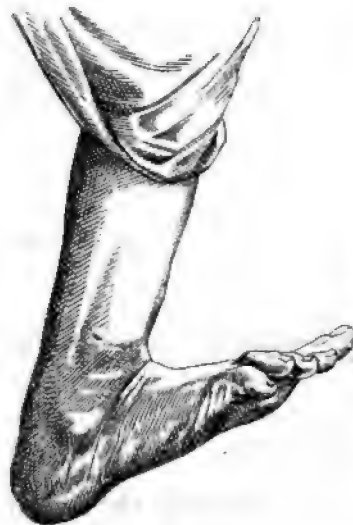

Pes calcaneus congenitus.  
(Nach Nicoladoni.)

Fig. 293.



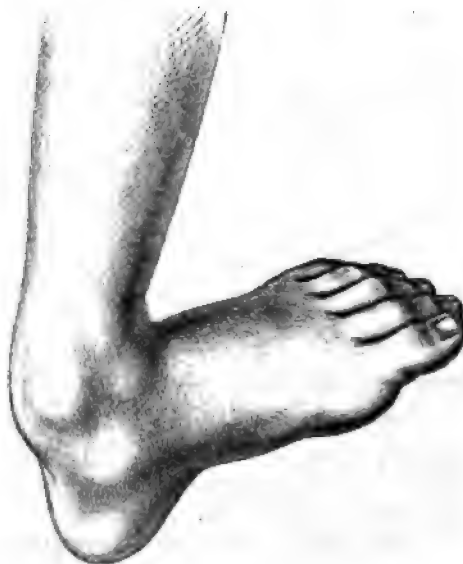

Pes calcaneus paralyticus.  
(Nach Hoffa.)

schwere dorsalwärts um. Meist wird sich dann zugleich eine Valgusstellung entwickeln, Pes calcaneo-valgus (Fig. 293), wenn auch je nach der Verbreitung der Lähmung die Valgusstellung gering sein oder auch fehlen kann. Macht der Patient kleine Schritte, so dass er noch mehr oder weniger mit der ganzen Planta zugleich und nicht mit dem Hacken zuerst auftritt, so wirkt eben nur die Schwere in der erwähnten Weise ein. Der Fuss wird festgestellt, indem der Hemmungsapparat angespannt wird. Allmählig wird dieser abgenützt durch Umformung der Knochen, Dehnung und Verlagerung der Bänder und Sehnen. Dann wird bei jedem Schritt eine extreme Dorsalflexion eintreten. Aber diese Stellung wird nicht fixirt, weil bei jedem Heben des Fusses die Schwere des Vorderfusses wieder eine Plantarflexion erzeugt. Macht der Patient dagegen grosse Schritte, so wird er bei dorsalflectirtem Fusse zuerst mit der Hacke den Boden berühren, und zwar je weiter er den Fuss setzt, um so mehr mit einem Theile der Hacke, der nicht



zur Gehfläche gehört, sondern etwas über derselben nach der Insertion der Achillessehne hinauf liegt. In dem Momente, wo er jetzt den gelähmten Fuss als Stütze benützt und auf ihm den Körper vorwärts schwingt, knickt der Calcaneus, den die gelähmten Wadenmuskeln nicht festzuhalten vermögen, nach vorn um. Dies fehlerhafte Aufsetzen der Hacke wird besonders dann eintreten, wenn ein Genu recurvatum infolge von Quadricepslähmung besteht, und wenn der Patient das Bein pendelnd vorwärts bewegt und beim Aufsetzen durch Ueberstreckung im Knie feststellt. In solchen Fällen, in welchen der Calcaneus beim Gehen zuerst und fehlerhaft aufgesetzt wird, kann sich dann eine Umbiegung des Fersenhöckers nach vorne entwickeln. Sind ausser den Plantarflexoren auch die Dorsalflexoren gelähmt oder ge-

Fig. 294.



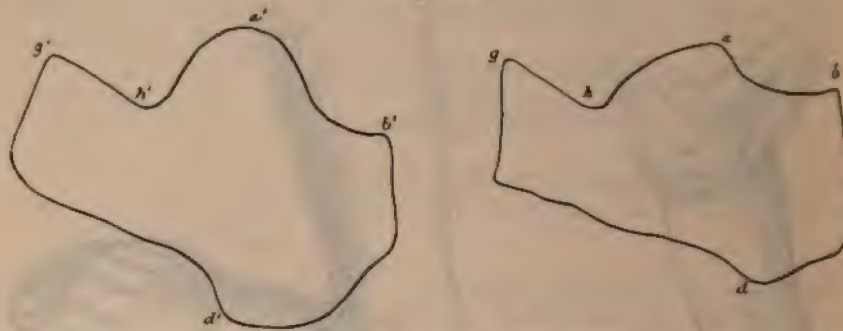

Schema des Calcaneus bei einem Pes calcaneus sensu strictiori und bei einem normalen Fusse.  
(Nach Nicoladoni.)

schwächt, so pflegt allmählig der Vorderfuss durch seine Schwere im Tarsus wieder plantarwärts abgebogen zu werden. Es entsteht ein paralytischer Hohl Fuss.

Bei dieser Form des paralytischen Pes calcaneus bleibt, auch wenn der Hohl Fuss sich entwickelt, doch immer die Dorsalflexion im Sprunggelenk noch bestehen. Nun gibt es aber einen anderen Hackenfuss, den Nicoladoni als Pes calcaneus sensu strictiori bezeichnet, bei welchem keine Dorsalflexion im Sprunggelenk besteht und niemals bestanden hat. Das Hauptmerkmal ist eine direct nach abwärts sehende Ferse, der aber kein dorsal flectirter Fuss, keine nach aufwärts gerichtete grosse Zehe entspricht, sondern das Dorsum pedis steht zum Unterschenkel in einem Winkel von etwas mehr als 90 Grad, die Fusssohle ist dem Boden zugekehrt, das Bein wird zum Gehen benützt, wobei Ferse, Gross- und Kleinzehenballen die Erde berühren. Nur die Sohle erscheint tief ausgehöhlt; auch der äussere Fussrand schwebt beim Auftreten über dem Boden, so dass im Moment des Feststehens der Fuss einen Thorbogen bildet, dessen vorderen Stützpunkt Gross- und Kleinzehenballen bildet, während sein hinteres Ende auf der voluminösen Ferse aufruhet. Eine Fixirung in Dorsalflexion des Sprunggelenkes besteht nicht, vielmehr ist noch eine beträchtliche Excursion im Sinne der Dorsalflexion möglich. Der Fuss ist an zwei Stellen gegen die Sohle abgebogen, vorn an der Insertion des Meta-



tarsus zum Tarsus, hinten an der Stelle des Fersenbeines, wo sich der Proc. anterior an das Corpus calcanei ansetzt. Der Proc. posterior calcanei ist zu einem Proc. inferior geworden (Fig. 294). An dem Fusse muss daher auffallen, dass der Fersenhöcker sehr wenig nach hinten vorspringt.

Diese Deformität ist nach Nicoladoni eine paralytische. Gelähmt ist die hohe und tiefe Wadenmuskulatur, dagegen sind die Peronaei, die Dorsalflexoren und die ganze Gruppe der Plantarmuskeln gesund. Der Proc. posterior calcanei erfährt daher bei jedem Aufsetzen und Abheben des Fusses einen absolut einseitigen Zug durch die Plantarmuskeln, und gibt im Laufe der Jahre diesem Zuge nach. Die Gestalt des Fusses und seiner Knochen wird dann dem chinesischen Damenfusse ähnlich.

**Behandlung.** Der angeborene Pes calcaneus wird durch passive Bewegungen und energische redressirende Manipulationen behandelt. Nimmt man diese Bewegungen zugleich mit Massage sehr häufig vor, so ist oft keine andere Behandlung nöthig. In hartnäckigen Fällen redressirt man in Narkose und wendet Schienen und fixirende Verbände an, ganz analog der Behandlung des congenitalen Klump- oder Plattfusses. In sehr hochgradigen oder veralteten Fällen kann man durch die Tenotomie der Dorsalsehnen die Heilung beschleunigen.

Bei dem paralytischen Pes calcaneus sursum flexus geht die orthopädische Behandlung darauf aus, die übermässige Dorsalflexion zu verhindern. Volkmann ersetzte die paralytische Wadenmuskulatur durch einen starken elastischen Gummizug. Derselbe wird am besten und haltbarsten durch einen starken Gummiring geliefert, dessen Befestigung aus beistehender Zeichnung am besten klar wird (Fig. 295). Judson verwendet einen einfachen Apparat, welcher aus einer äusseren Unterschenkelschiene und einer Sohlenplatte oder einer Fusshülse besteht. Beide Theile sind durch ein Charnier derartig mit einander verbunden, dass volle Plantarflexion des Fusses, Dorsalflexion aber nur bis zu einem rechten Winkel gestattet ist (Fig. 296). Eine wesentliche Verbesserung stellt ferner der Apparat Hoffa's dar (Fig. 297.)

Derselbe besteht aus einer Hessing'schen Lederhülse mit Fussblech für den Fuss; die zwei Seitenschienen des Fusstheils sind entsprechend dem Fussgelenk durch ein Charnier mit 2 Seitenschienen verbunden, die zu Seiten des Unterschenkels bis zum Knie verlaufen und hier durch einen Riemen befestigt werden;

Fig. 295.

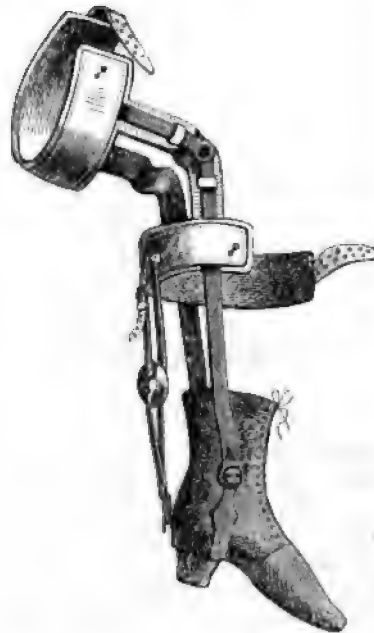

Apparat von Volkmann für Pes calcaneus. (Nach Hoffa.)

durch ein starkes mit elastischem Gurt versehenes Band wird der untere Theil des Unterschenkels gegen die äussere Schiene angezogen und so die Valgustellung des Fusses beseitigt; die Wirkung des Gastrocnemius kann durch einen zweiten Gummizug ersetzt werden.

Diese Apparate können ebenfalls bei dem nicht dorsalflectirten Pes calcaneus sensu strictiori (Nicoladoni) mit Vortheil angewendet werden, da sie ja einen Druck oder Zug auf den Fersenhöcker im Sinne der Gastrocnemiuswirkung nach hinten und oben ausüben. Bei höheren Graden der Deformität aber wird man ebenso wie bei denjenigen Formen des Pes calcaneus sursum flexus, zu welchen eine secundäre Plantarflexion des Vorderfusses hinzugetreten ist, noch andere

Fig. 296.



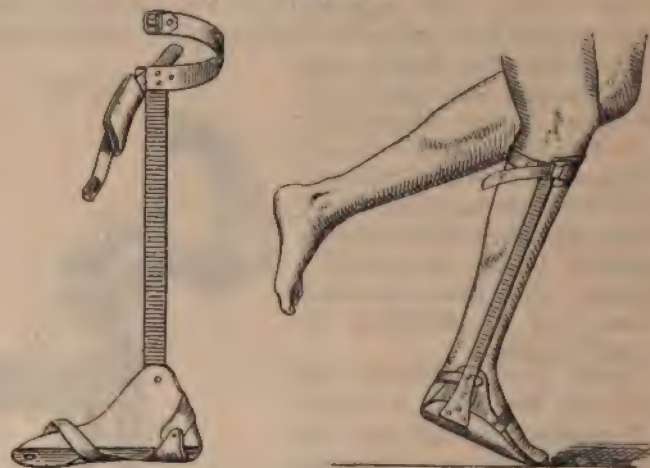

Apparat von Judson für Pes calcaneus. (Nach Hoffa.)

redressirende Manipulationen vorzunehmen haben, welche wir bei der Therapie des Hohlfusses besprechen werden.

Zur Heilung des paralytischen Pes calcaneus hat Willet eine Resection der Achillessehne behufs Verkürzung derselben empfohlen. Die Operation ist von einigen Operateuren häufig ausgeführt worden. Der Erfolg war verschieden. Gibney hatte unter 28 Fällen 17mal vollen, 8mal befriedigenden und 3mal schlechten Erfolg, und zwar trat auch trotz des Ausbleibens der primären Heilung ein voller Erfolg ein. Das Resultat hängt wahrscheinlich weniger von der Festigkeit der Sehnennarbe ab, denn diese kann man durch schräge Durchschneidung, breite Anfrischung und Uebereinanderschieben der Sehnentümpfe genügend breit und fest machen. Von viel grösserer Bedeutung scheint uns der Zustand der Wadenmuskulatur zu sein. Ist der Gastrocnemius und Soleus völlig gelähmt und atrophirt, so wird ohne Zweifel wieder eine Dehnung eintreten, die, selbst wenn die Nahtstelle hält, die atrophirten Muskelabschnitte betrifft. Sind dagegen die genannten Muskeln nur theilweise atrophirt und nur deswegen nicht im Stande, genügend zu functioniren, weil ihre Ansatzpunkte zu weit von einander

entfernt und sie selbst daher zu sehr verlängert sind, so werden sie durch die Verkürzung der Sehne in günstigere Verhältnisse gebracht. Gerade bei solchen Fällen sind die besten und dauerhaften Resultate erreicht worden, denn es wird ausdrücklich hervorgehoben, dass der Fuss nach der Operation auch activ plantarflectirt werden konnte. Es scheint, als ob diese theilweise Degeneration der Wadenmuskulatur häufiger vorkommt und die Operation daher gar nicht so selten mög-

Fig. 297.



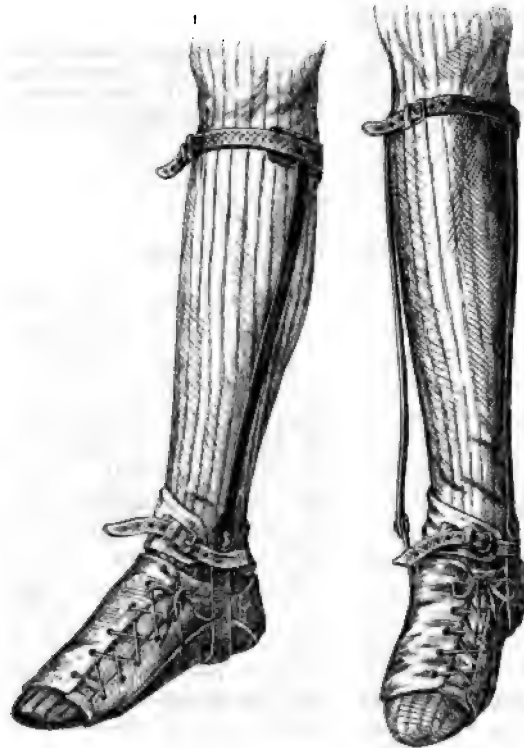

Apparat von Hoffa für Pes calcaneus.

lich ist. Immerhin ist die Dauerhaftigkeit der Resultate noch weiter zu prüfen.

Nicoladoni hat zuerst versucht, durch Sehnenüberpflanzung den Ausfall der hohen Wadenmuskulatur zu ersetzen. Er durchschnitt die Sehnen der nicht gelähmten Peronei und vernähte ihre centralen Enden mit der theilweise durchschnittenen Achillessehne. Auch diese Operation ist mehrfach ausgeführt worden, zum Theil mit Modificationen, wie z. B. partielle Ueberpflanzung der Sehnen des Flexor digitor. communis und des Peroneus longus oder brevis auf die Achillessehne. Die Resultate waren zum Theil gut, zum Theil weniger befriedigend, insofern als Recidive beobachtet wurden. Ungünstig ist jedenfalls, dass die mächtigsten Wadenmuskeln durch sehr viel schwächere Muskeln ersetzt werden müssen.

Ist die Lähmung eine sehr ausgebreitete und schlottert der Fuss



sehr, so wird man am besten eine Arthrodese des Talocruralgelenkes ausführen und je nach Bedarf noch eine solche des Talocalcanealgelenkes oder des Chopart'schen Gelenkes hinzufügen. Gewöhnlich macht man die Ankylosirung in rechtwinkliger Stellung des Fusses. Bei starker Verkürzung des Beines hat man aber auch zur Verlängerung eine Resection nach Wladimiroff-Mikulicz ausgeführt.

#### Literatur.

*Nicoladoni*, Arch. f. klin. Chir. Bd. 26 u. 27; Wien. med. Wochenschr. 1894, Nr. 9. — *Messner*, Zeitschr. f. orthop. Chir. Bd. 1, 1891. — *C. Roser*, l. c. — *Hoffa*, Lehrb. u. Zeitschr. f. Orthopädi. Bd. 2, 1892. — *Mikulicz* bei *Samter*, Arch. f. klin. Chir. Bd. 45, S. 335. — *Broca*, Progr. méd. 1884. — *Deschamps*, Gaz. méd. de Liège 1889. — *Hacker*, Sehnen transplantation. Wien. med. Presse 1886. — *Drobnik*, Deutsche Zeitschr. f. Chir. Bd. 43. — *Phocas*, Rec. d'orthop. 1891. — *Joachimsthal*, Verhandl. d. freien Vereinigung d. Chir. 1898, 14. Nov. — *Willet*, St. Bartholom. hosp. Rep. 1880. — *Gibney*, Brit. med. Journ. 1890. — *Walsham*, Brit. med. Journ. 1884.

#### Capitel 5.

#### Hohlfuss (Pes cavus).

Als Hohlfuss (Pes cavus, Pes excavatus, Pes arcuatus) hat man die Deformität beschrieben, bei welcher die Aushöhlung der Fusssohle pathologisch vermehrt ist. Wir haben die Vermehrung der Wölbung der Fusssohle schon bei mehreren Deformitäten des Fusses erwähnt, vor allem bei dem Pes equinus oder equinovarus und dem paralytischen Pes calcaneus. In der Regel ist dieselbe aber nicht das Wesentliche, sondern nur ein secundärer Theil der Deformität. Nur bei dem Pes calcaneus sensu strictiori tritt die Vermehrung der Fusswölbung von Anfang an in den Vordergrund. Er ist ein wahrer Hohlfuss. Von Interesse ist eine Art paralytischen Hohlfusses, den die Franzosen Griffes pied creux (Duchenne), Klauenhohlfuss, nennen. Er entsteht, wenn die M. interossei und lumbricales und die Muskeln, welche sich an den Sesambeinen des Hallux inseriren (Flexor brevis und Adductor), gelähmt sind (Duchenne). Die Zehen nehmen eine eigenthümliche Krallenstellung ein und der Metatarsalthail des Fusses senkt sich plantarwärts. Man kann dann in die Versuchung kommen, einen Pes equinus anzunehmen, aber das Talocruralgelenk ist nicht plantarflectirt. Im Gegentheil wird, je mehr der Metatarsus sich senkt und je mehr die Höhlung der Sohle zunimmt, das Knöchelgelenk eher in eine Dorsalflexion gerathen.

Es gibt aber auch nicht paralytische Hohlfüsse. Zum Theil sind sie angeboren und vielleicht als intrauterine Belastungsdeformitäten aufzufassen. Nach Hoffa kommen sie auch erblich vor. Ferner kann zu kurzes Schuhwerk bei Kindern einen Hohlfuss erzeugen, analog dem chinesischen Damenfuss.

Bei höheren Graden kann der Hohlfuss erhebliche Beschwerden machen, namentlich Tarsalgien und schmerzhaftes Druckschwielen. Bei Kindern gelingt die Beseitigung oft durch ein forcirtes manuelles Redressement. Eventuell durchtrennt man die Fascia plantaris subcutan, oder auch offen nach Analogie der Phelps'schen Klumpfußoperation. Dann wird der redressirte Fuss auf einer starren Schiene oder durch einen Gypsverband fixirt. Ausserdem sind eine Anzahl von Apparaten

zum allmöglichen oder gewaltsamen Redressement construiert worden. Von diesen scheint uns der Apparat von Beely am praktischsten zu sein.

Beely (Fig. 298) befestigt den Fuss auf einer Platte durch einen festen Gurt, der unter der Platte über eine Stahlschiene läuft; das Redressement geschieht durch die an der untern Fläche der Platte angebrachten Schrauben, welche die

Fig. 298.

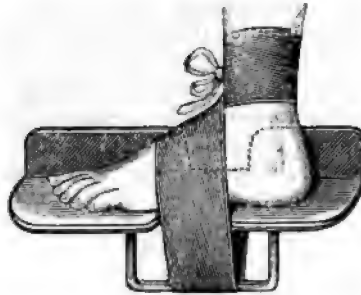

Fig. 299.



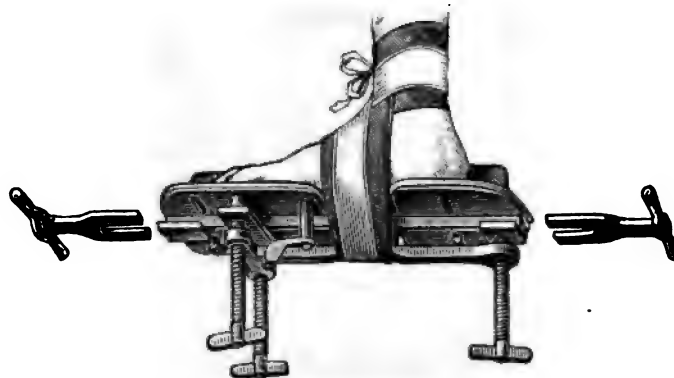

Beely's Redressionsapparat für Hohlfuss. (Nach Hoffa.)

Stahlschiene von der Platte entfernen und dadurch den Gurt scharf anziehen. Nachts lässt Beely einen Apparat tragen (Fig. 299), bei welchem der Fuss durch eine Gummibinde an eine starre Platte angezogen wird.

#### Literatur.

*Bedard, Lehrs. — Duchenne, ebenda. — Dubreuil, Rev. d'orthop. 1891, Nr. 5. — Beely bei Kirchhoff, Centralbl. f. orthop. Chir. 1891, Bd. 1.*

### Capitel 6.

#### Contracturen und Deformitäten der Zehen.

Unter den Deformitäten der Zehen ist die Abductionsstellung im Metatarsophalangealgelenk der grossen Zehe, der Hallux valgus, die wichtigste. Ohne Zweifel entsteht sie in der Regel auf rein mechanischem Wege, und die Ursache dafür ist in der schlechten, unzweck-



mässigen Fussbekleidung zu suchen. Die grosse Zehe steht bei Kindern, deren Fuss noch nie von einer unnachgiebigen Fussbekleidung umschlossen war, oder bei Leuten, die stets barfuss gehen, in der Richtung des inneren Fussrandes oder ist sogar ein wenig medialwärts gerichtet. Dies ist die normale Stellung der Zehen. Der Hallux ist ferner bei den meisten Menschen — entgegen den ästhetischen Forderungen der alten Griechen — die längste Zehe. Daher muss ein Schuh, der zu kurz und vorn zu eng ist, der also die Zehen zusammenpresst, gerade den Hallux in eine Abductionsstellung drängen. Vor allem aber muss ein spitzer Schuh, dessen Innenrand nicht annähernd geradlinig verläuft, sondern vorn nach aussen abbiegt, so dass die Spitze des Schuhs nicht der Grosszehenspitze entspricht, die grosse Zehe zur Valgusstellung zwingen. Besonders ungünstig sind daher Schuhe, welche für den rechten wie den linken Fuss gleich gearbeitet sind. Der Schuh darf wohl vorne spitz sein, aber die Spitze muss der Spitze

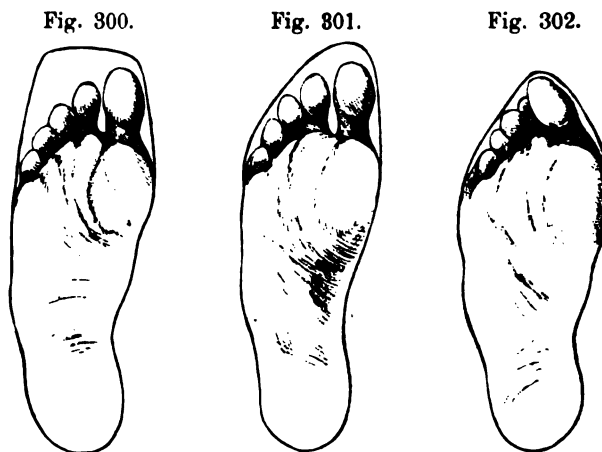

Fig. 300 und 301 richtig geformte Schuhe. Fig. 302 fehlerhaft geformter Schuh.  
(Nach H. v. Meyer.)

des Hallux entsprechen, und der Schuh muss genügend Raum für die Zehen haben (Fig. 300—302). Je höher der Absatz, desto mehr gleitet der Fuss im Schuh nach vorne, desto stärker wird also die schädigende Einwirkung eines irrationellen Schuhs auf die Zehenstellung sein.

Man hat auch darauf aufmerksam gemacht, dass die Zehen stets bei der Dorsalflexion schräg nach aussen von der Längsachse des Fusses abweichen, und dass daher beim Gehen namentlich der Hallux in Abduction gedrängt werde. Wir glauben, dass dieses Moment nur sekundär in Betracht kommt und dass in der Regel das Schuhwerk die Schuld an der Entstehung der Deformität trägt. Daher kommt auch der Hallux valgus nur selten schon im kindlichen Alter vor und ist bei den höheren Ständen der städtischen Bevölkerung, und besonders den Frauen, die aus Eitelkeit enge spitze Schuhe tragen, relativ häufiger als bei der ländlichen Bevölkerung.

Die anatomischen Veränderungen sind zuerst von Broca und neuerdings von Delarochaulion, Payr, Ajevoli, Heubach u. A. studirt

worden. Bei ausgeprägten Fällen ist die Phalanx vom Metatarsusköpfchen nach aussen abgeglitten. Sie articulirt nur noch mit der äusseren Hälfte der Gelenkfläche des Metatarsus. Diese hat sich nach aussen hin verbreitert und gewissermaassen an der Aussenseite des Capitulum eine neue Knorpelfläche gebildet. Der innere Abschnitt der Gelenkfläche, welcher nicht mehr mit der Phalanx articulirt, ist oft durch eine deutliche Furche von dem äusseren Abschnitt getrennt. An ihm ist der Knorpel defect, in älteren Fällen aufgefasert oder ganz geschwunden. Er ist nicht, wie man früher (Volkmann) annahm, verdickt, sondern wie Heubach nachgewiesen hat, eher atrophisch; dagegen wird das hinter ihm liegende Tuberculum, welches dem Gelenkseitenband zur Insertion dient, durch den Reiz der vermehrten Bandspannung hypertrophisch; die von Volkmann beschriebene Exostose sitzt also hinter dem Gelenkköpfchen.

Durch den erhöhten Belastungsdruck vergrössert sich der laterale Theil des Gelenkköpfchen, was sich in einer compacteren Structur der Rinde und der Spongiosa zeigt. An der Plantarseite trägt das Capitulum normalerweise zwei seichte Gelenkflächen für die beiden Sesambeine, die von einander durch eine Knochenleiste getrennt sind. Bei der Wanderung der Sesambeine nach aussen, die mit der zunehmenden Subluxation der Zehe gleichen Schritt hält, füllen sich die normalen Gelenkgrübchen aus, die Knochenleiste wird breiter und flacher und die knorpeltragenden Partien, an denen die Sesambeine articuliren, werden mit zunehmender Dislocation immer weiter nach aussen verlagert, bis schliesslich das innere Sesambein an Stelle des äusseren steht, und letzteres sich zwischen 1. und 2. Metatarsus einklemt.

In hochgradigen Fällen besteht meistens eine Abweichung des Metatarsus nach einwärts. Durch diese Abweichung des distalen Endes des Metatarsus wird der vordere Fussabschnitt auffallend breit. Der Metatarsus ist bei schwereren Fällen oft um seine Längsachse so gedreht, dass seine obere Fläche zur inneren wird. Dementsprechend ist dann auch der Hallux gedreht. Auch die Phalanx ist etwas verändert, indem ihre Gelenkfläche nicht mehr senkrecht, sondern schräg zur Längsachse des Knochens steht. Die Weichtheilveränderungen sind zunächst von geringerer Bedeutung für die Contractur, jedoch ist zu beachten, dass die Anspannung der Flexoren- wie Extensorensehnen, welche von dem Metatarsusköpfchen nach aussen abgeglitten sind, die Abduction des Hallux erhält oder sogar vermehrt. Besteht die Deformität schon lange Zeit, so findet man gewöhnlich Knorpel- usuren und Zerfaserungen am inneren Theil der Gelenkfläche des Metatarsus und ausserdem Knorpel- und Knochenwucherungen. Die Synovialis ist verdickt, aufgelockert und mit zottigen Wucherungen bedeckt. Kurz es bestehen alle Symptome einer Arthritis deformans. Man hat daher die Arthritis als die Ursache der Valgusstellung aufgefasst. Aber das ist gewiss nur ausnahmsweise richtig. Gewöhnlich ist die Arthritis die Folge der Deformität; denn an den seitlich verschobenen, mit einander articulirenden Theilen des Hallux valgus ist von Arthritis deformans, von Knorpelschwund oder Schliiffflächen nichts zu entdecken (Heubach).

Der Grad der Abduction des Hallux kann bis zu 70—80 Grad steigen. Dann legt sich der Hallux gewöhnlich über oder unter die zweite Zehe (Fig. 303 u. Fig. 304). Ueber dem nach innen vorspringenden Köpfchen des Metatarsus I entwickelt sich gewöhnlich eine Schwielle, ein Clavus, oder es entstehen gerade an dieser Stelle Perniones. Unter der Schwielle liegt ein ein- oder mehrkammeriger accessorischer Schleimbeutel, der oft mit dem Gelenke communicirt. Machen das Hühnerauge und der Schleimbeutel schon stets etwas Beschwerden, so steigern sich diese oft zu sehr heftigen Schmerzen, wenn der Schleimbeutel

sich entzündet und vereitert. Bricht der Eiter nach aussen durch, so bleibt eine Schleimbeutel fistel bestehen. So lange diese offen ist, sind die Schmerzen oft nur mässige, so bald sie sich aber schliesst und eine Retention eintritt, werden die Schmerzen wieder sehr heftig. Dabei kann es zu einer Perforation in das Gelenk, wenn nicht schon vorher eine Communication bestand, und zu einer Vereiterung des Gelenkes kommen. Lymphangitis und Phlegmone gesellen sich gelegentlich hinzu und können das Leiden zu einem ernsteren machen. Aber auch ohne diese Complicationen können die Beschwerden durch die Arthritis deformans und den schmerzhaften Druck des Stiefels erheblich sein. Der Patient kommt, wie Volkmann sagt, aus den Collisionen mit seinem Schuhmacher nicht heraus. Sehr häufige Folgeerscheinungen des Hallux valgus sind die Flexionscontractur der zweiten

Fig. 303.

Fig. 304.



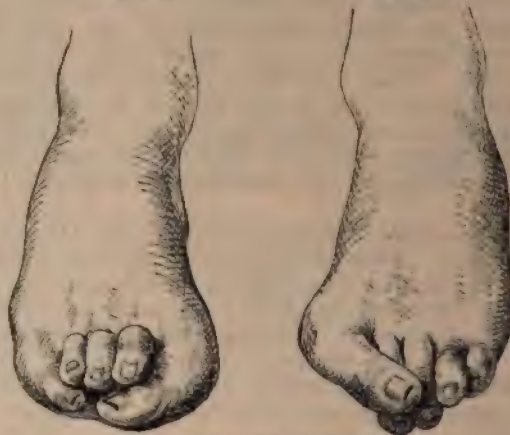

Hallux valgus. (Nach Hoffa).

Zehe (Hammerzehe s. unten) und der Unguis incarnatus. Letzterer entsteht am häufigsten an der Aussenseite des Hallux, da, wo dieser gegen die zweite Zehe drückt, seltener an der Innenseite.

Leute mit stärker ausgebildetem Hallux valgus gehen gewöhnlich schwerfällig, tappend, da sie nicht im Stande sind, die Sohle vom Fussboden abzuwickeln. Dies ist auch dann der Fall, wenn die Fusswölbung noch erhalten ist, noch mehr aber, wenn ein Plattfuss besteht, der bei hochgradigem Hallux valgus sehr oft auftritt.

Die Behandlung hat in erster Linie für rationell geformte Schuhe zu sorgen, welche einen niedrigen Absatz haben, lang genug sind und die Zehe nicht in eine Abductionsstellung drängen. Zur allmähigen Beseitigung der Valgusstellung hat man Verbände mit Heftpflasterstreifen oder elastischen Binden und eine Reihe von Apparaten empfohlen. Von diesen scheint uns am bequemsten die Befestigung einer gepolsterten federnden Stahlschiene an der Volarseite des inneren Fussrandes mittelst Heftpflaster zu sein. An diese Schiene wird dann die Zehe anbandagirt. Aber alle diese Verbände und Apparate sind für den Patienten sehr lästig, drücken leicht im Schuh und wirken

langsam. Einfacher und erfolgreicher ist es daher, die Zehe gewaltsam richtig zu stellen und durch einen Gypsverband zu fixiren. In hochgradigen Fällen reicht diese Manipulation aber nicht aus oder beseitigt die Deformität zu langsam. Man hat daher mehrere Operationsmethoden empfohlen.

Das älteste Verfahren ist die Resection des Gelenkes mit der Exstirpation der Sesambeine (Hamilton, Rose), für die Heubach auch jüngst mit aller Entschiedenheit eintrat. Der Resectionsschnitt längs der Innenseite des Gelenkes hat den Vortheil, dass man zugleich den Clavus und den Schleimbeutel an der Innenseite exstirpieren kann. Da-

Fig. 305.



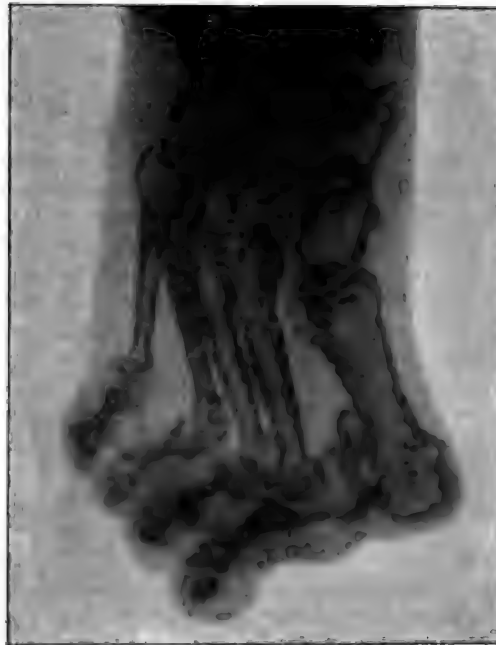

Hallux valgus. (Aus der v. Bruns'schen Klinik.)

gegen hat er den Nachtheil, die Narbe an diejenige Stelle zu verlegen, welche am leichtesten dem Schuhdruck ausgesetzt ist, vor allem, wenn ein Recidiv der Deformität eintritt. Man könnte dies vermeiden, indem man das Gelenk durch einen Schnitt von der Schwimmhaut zwischen erster und zweiter Zehe eröffnet. Aber die Resection hat ihre Nachtheile. Sie kann ganz gute Resultate geben. Sicher sind diese aber nach Riedel nur, wenn ein Plattfuss besteht. Ist dieser nicht vorhanden, so können die Patienten sehr heftige Beschwerden bekommen, da mit dem Capitulum metatarsi ein Hauptstützpunkt für das Abstoßen des Fusses beim Gehen entfernt wird. Man thut daher gut, das Capitulum zu erhalten, es nur zu glätten, die Exostose abzumeisseln und die Phalanxbasis zu reseciren; oder man beschränkt sich, wie Schede, überhaupt auf die Excision des Schleimbeutels und die Abtragung desjenigen Theiles des Capitulum, welcher nicht mehr von der Phalanx-



basis gedeckt wird. Eine noch zurückbleibende Valgusstellung so dann keine functionelle Störung mehr machen. Uns scheint das schon von Barker und Reverdin geübte und von Riedel neuerdings empfohlene Verfahren das beste zu sein. Dasselbe besteht in der Abtragung der Exostose und einer Keilresection am Metatarsus, dicht hinter dem Capitulum. Eventuell kann man auch die Abtragung der Exostose unterlassen.

Der Hallux varus, die Adductionsstellung im Metatarsophalangealgelenk, ist recht selten. Er kommt fast ausschliesslich in Verbindung mit anderen Deformitäten des Fusses vor. Man bandagirt in solchem Falle die Zehe durch Binden oder Heftpflasterstreifen in ihrer richtigen Stellung an dem übrigen Fusse an. Operationen sind fast niemals nöthig.

Seitliche Contracturen an den übrigen Zehen sind seltener als am Hallux. Am häufigsten findet man sie an der kleinen Zehe, die ähnlich wie der Hallux in Abductionsstellung durch den Stiefeldruck in Adductionsstellung gedrängt wird. Jedoch kommen auch infolge unzuweckmässiger Schuhe Schiefstellungen der mittleren Zehen vor, so dass die Zehen auf einander reiten. Sie können die Ursachen für Druckgeschwüre und Einwachsen der Nägel abgeben und daher dem Patienten erhebliche Beschwerden machen. Man kann sie durch forcirtes Geraderichten und zweckmässiges Bandagiren behandeln, jedoch ist die Behandlung mühsam und langwierig, so dass die Patienten oft die verkrümmte Zehe lieber opfern.

Verkrümmungen der Zehen in antero-posteriorer Richtung, Flexions- und Extensionscontracturen kommen als Begleiterscheinungen und Folgezustände der verschiedensten Fusscontracturen (Pes valgus, equinus, valgus etc.) vor. Reine Flexionscontracturen, bei welchen sowohl das Metatarsophalangealgelenk wie die Interphalangealgelenke plantarflectirt stehen, sind meist Folgen von Lähmungen (z. B. bei hochgradigem Pes equinus), jedoch sollen sie auch angeboren vorkommen. Weitaus am häufigsten kommen Contracturen vor, bei welchen die Grundphalanx extendirt ist, während die Interphalangealgelenke flectirt sind. Bisweilen stehen alle Zehen in dieser Stellung und zugleich ist die Fusssohle in der Gegend der Metatarsotarsalgelenke stark gewölbt wie ein Hohl Fuss. Diese Deformität kann die Folge einer in der Jugend durchgemachten spinalen Kinderlähmung sein. Oft aber entsteht sie durch das Tragen zu kurzer Schuhe während des Wachstums von Fuss und Zehen, besonders wenn zugleich der Absatz zu hoch ist. Die plantarwärts vorspringenden Köpfchen der Metatarsalknochen werden beim Gehen stärker als sonst gedrückt. Unter ihnen bilden sich daher oft schmerzhaftes Schwielen aus. Bei Leuten, die viel stehen und gehen müssen, könnten sehr heftige neuralgische Schmerzen im ganzen Metatarsaltheile oder auch im Tarsus auftreten.

Häufiger als diese abnormen Stellungen aller Zehen sind die Flexionscontracturen einzelner Zehen, die man als Hammerzehe bezeichnet hat. Die Grundphalanx steht extendirt, die zweite flectirt, und



die dritte ist abwechselnd bald in der Richtung der zweiten Phalanx gestellt, bald dorsal- oder plantarwärts gekrümmt. Am häufigsten findet man die Verkrümmung an der zweiten Zehe.

Die Deformität ist wohl nur selten angeboren, wie manche Autoren behaupten. In der Regel entsteht sie im späteren Leben und zwar wiederum durch schlechtes Schuhwerk. Der zu kurze Schuh zwingt am leichtesten die zweite Zehe zur Flexionsstellung, wenn diese ebenso lang oder noch länger ist, als die grosse Zehe. Wichtiger aber ist die seitliche Deviation der grossen Zehe. Der Hallux valgus legt sich gewöhnlich über die zweite Zehe, drängt die Zehenkuppe nach abwärts und zwingt so die zweite Zehe zu einer Flexion in den Interphalangealgelenken und infolge dessen zu einer Extension des Metatarsophalangealgelenkes. Legt sich der Hallux valgus dagegen unter die zweite Zehe, so findet man bei dieser gewöhnlich eine reine Extensionscontractur im Metatarsophalangealgelenke. Gelegentlich sind die zweite und vierte Zehe Hammerzehen und liegen über den anderen Zehen. Da dann zu gleicher Zeit seitliche Verkrümmungen auftreten, so entsteht die oben erwähnte Anordnung der Zehen in zwei Lagen (*Chevauchement des orteils*). Dies deutet sicher auf eine Druckwirkung hin.

Gelegentlich besteht allein am Hallux eine Flexionscontractur. Gewöhnlich ist dann das Interphalangealgelenk flectirt. Es kann aber auch hyperextendirt stehen, während die Flexionscontractur im Metatarsophalangealgelenk besteht. Zuweilen findet man gleichzeitig einen Plattfuss (Hammerzehenplattfuss). Einige Autoren nehmen an, dass derselbe eine Folge der Zehencontractur sei, während andere behaupten, dass der Plattfuss das primäre und die Zehencontractur das secundäre Leiden sei. Wir haben ein paar Fälle gesehen, bei welchen die letztere Behauptung richtig war.

Flexionscontracturen geringen Grades werden von den Patienten nicht beachtet. Bei höheren Graden bilden sich meist sehr schmerzhafte Clavi an der Plantarfläche auf dem Capitulum metatarsi, an der Dorsalfläche über dem 1. Interphalangealgelenk und oft an der Spitze der Zehe nahe dem Nagel aus. Am Dorsum der Zehe findet man oft unter dem Clavus einen schmerzhaften Schleimbeutel, der fistulös werden und mit dem Gelenk communiciren kann. Die Beschwerden können dann ebenso wie beim Hallux valgus durch Stiefeldruck unerträglich werden.

Zur Behandlung der Flexionscontractur sämtlicher Zehen hat man vielfach Sandalen empfohlen, an welche die verkrümmten Zehen durch elastische Schlingen herangezogen werden. König machte mehrfach mit Erfolg die Tenotomie der Strecksehne des Hallux und liess dann eine Holzsandale anfertigen, länger als der Fuss, hinten mit einer Kappe für die Ferse, so dass dieselbe nicht heraustreten kann, und vorn mit einer nach der Form des Fusses gearbeiteten schiefen Ebene für die Ballen. Die Sandale wird nach einem Gypsabdrucke der Sohle gearbeitet und wird mit einer Flanellbinde möglichst fest am Fusse befestigt. Sie drückt zugleich die Zehen nieder. Später wird die Sohle nur noch Nachts getragen. Diese Behandlung scheint besonders für diejenigen Fälle geeignet zu sein, bei welchen neben der Contractur der Zehen ein Hohl Fuss besteht.

Sind nur einzelne Zehen contract, so ist am einfachsten, man streckt die Zehe forcirt und bandagirt sie mit Heftpflaster auf eine schmale federnde Filzstahlschiene. Bei hochgradigen Verkrümmungen aber wird man zu operativen Eingriffen gedrängt. Man hat die offene Durchschneidung aller Weichtheile, Haut, Sehnen und Gelenkkapsel, an der Plantarseite der Zehe, bis die Zehe gestreckt werden kann, empfohlen. Dann wird die Zehe 3—4 Wochen in gestreckter Stellung fixirt. Oft sind die Resultate nach dieser Operation gut. Aber zuweilen sind die Gelenke so deformirt, dass der Erfolg kein dauerhafter ist. Wir ziehen daher die Resection der Gelenkenden durch einen dorsalen Schnitt mit Exstirpation des Schleimbeutels und eventuell Tenotomie der Beugesehnen von der Wunde aus vor. Man kann diese Operation auch von einem Längsschnitt an der Plantarseite aus machen.

Zuweilen ist die Exarticulation oder Amputation einer verkümmerten Zehe das rationellste Verfahren, zumal dann, wenn die Zehe durch ihre Deformität oder die Verlagerung über die benachbarten Zehen schon lange ausser Function gesetzt ist. Auch die Patienten ziehen oft die Exarticulation wegen ihrer kürzeren Heilungsdauer der umständlichen Geraderichtung vor.

Schliesslich verdienen die narbigen Zehencontracturen noch eine Erwähnung. Wegen der Mannigfaltigkeit ihrer Gestalt lassen sich keine speciellen Regeln für ihre Behandlung aufstellen.

Ganz ausserordentlich selten hat man Schrumpfungen der Plantarfascie mit Zehencontractur, analog der Dupuytren'schen Fingercontractur beobachtet.

Hoffa sah bei einer 20jährigen Kranken ohne äussere Ursache, symmetrisch an beiden Fusssohlen, einen derberen Strang auftreten, der dem inneren Rand der Plantarfascie entsprach. Da die Patientin heftige Schmerzen hatte, so exstirpirte Hoffa den Fascienstrang, und erzielte einen vollen Erfolg. An dem Präparat konnte Borst eine Entzündung der Plantarfascie nachweisen und an einzelnen Stellen eine Metaplasie des Bindegewebes in Knorpel. Ledderhose beschreibt ferner knotige Verdickungen der Plantarfascie, die er als Narbenmassen, welche nach Einreissen der Fascie durch Verletzungen entstanden, auffasst. Meistens verliert sich die abnorme Schmerzhaftigkeit spontan, nur ausnahmsweise soll eine Excision nöthig sein. Aehnliche Erscheinungen, ohne Schmerzhaftigkeit der Plantarfascie und knotige Verdickungen derselben, hat Franke nach Influenza auftreten sehen; er fasst diesen Process als Entzündung auf und bezeichnet ihn als Fasciitis plantaris.

Im Anschluss an die Contracturen der Zehen wollen wir noch eine Affection des Metatarsus erwähnen, weil sie eine ähnliche Aetiologie hat wie die meisten Zehencontracturen. Es ist die von G. Morton zuerst beschriebene Metatarsalgie, die in der deutschen Literatur nur wenig beachtet worden ist. Bei den Patienten treten bald im Anschluss an ein unbedeutendes Trauma, bald ohne ein solches heftige Schmerzen in der Gegend des 4. Metatarsophalangealgelenkes auf. Druck auf das Gelenk oder seitliche Compression des Fusses steigern in der Regel die Schmerzen. In ausgesprochenen Fällen vermögen die Patienten keine engen Schuhe oder auch gar keine Schuhe zu ertragen. Dagegen hören die Schmerzen auf oder mildern sich wenig-

stens, wenn die Patienten die Schuhe ausziehen. Die weitaus grosse Mehrzahl der Patienten sind Frauen.

Die Metatarsalgie bleibt aber, wie neuere Beobachtungen zeigen, keineswegs immer auf das Köpfchen des 4. Metatarsus beschränkt, sondern sie befällt auch die übrigen Metatarsalknochen; in mehreren solchen Fällen konnten Péraire und Mally durch Röntgenaufnahmen feststellen, dass die Ursache des Leidens in Deviationen resp. Subluxationen der Metatarsophalangealgelenke bestand; bei der histologischen Untersuchung der durch Resection gewonnenen Metatarsusköpfchen zeigte sich eine proliferirende Ostitis. G. Morton war der Ansicht, das Leiden entstehe dadurch, dass durch zu enge Schuhe das 5. Metatarsusköpfchen gegen das 4. gepresst und hierdurch Aeste des N. plantaris ext. gedrückt würden. Diese Ansicht scheint nach obigem Befund nur zum Theil richtig; zweifellos ist, dass zu enges Schuhwerk das Entstehen von Deviationen und Subluxationen begünstigt. Auch die ungenügende Länge der Schuhe spielt eine Rolle; denn man findet zuweilen eine Klauenstellung der Zehen und die Schmerzhaftigkeit besonders auf die Plantarseite der hyperextendirten Metatarsophalangealgelenke beschränkt.

Bei der Diagnose ist zu beachten, dass auch bei beginnender Plattfussentwicklung Schmerzen im Metatarsus auftreten.

Das Leiden ist sehr hartnäckig und die Behandlung langwierig. In der Regel kann man sich auf die Verordnung guter Schuhe, welche über dem Spanne gut schliessen und vorn sehr weit sind, und auf Bäder und leichte Massage beschränken. Zu einer Resection des 4. Metatarsophalangealgelenkes, welche S. K. Morton in hartnäckigen Fällen mehrfach mit gutem Erfolge ausführte oder zu der von Péraire und Mally empfohlenen Resection der Metatarsusköpfchen, haben wir bisher nie Veranlassung gefunden.

#### Literatur.

- Contracturen an den Zehen:* Duchenne, l. c. — Blum, *Chir. d. pied*. Paris 1888. — H. v. Meyer, *Die richtige Gestalt der Schuhe*. Zürich 1858. — Starke, *Volkmann's Sammlung klin. Vortr.*, Nr. 194. — Boely u. Kirschhoff, *Der menschliche Fuss*. Tübingen 1891. — Volkmann, *Ueber die sog. Exostose der grossen Zehe*. *Virch. Arch.* 1886. — Payr, *Pathol. u. Therap. des Hallux valg.* Wien u. Leipzig 1894. — Riedel, *Centralbl. f. Chir.* 1886. — Schöde bei F. Müller, *Jahrb. der Hamburg. Staatskrankenenanstalten* Bd. 3, 1894, S. 306. — Reverdin, *Sitzungsber. der Genfer med. Gesellschaft*. 1881, 4. Mai. — Cohen, *Orteil en marteau*. Thèse Paris 1887. — Molléret, *Du pied bot transverse*. Lyon méd. 1885. — Heubach, *Ueber Hallux valgus und seine operative Behandlung nach E. Rose*. — *Deutsche Zeitschr. f. Chir.* Bd. 46, S. 210. — Ledderhose, *Arch. f. klin. Chir.* Bd. 48. — *Madelung, Naturforscherversammlung* 1886.
- Contracturen in der Plantaraponeurose:* Ledderhose, *Langenbeck's Arch.* Bd. 55, Heft 3. — Hoffe, *Centralbl. f. Chir.* 1898, S. 166. — Franke, *Mittheil. aus d. Grenzgeb.* Bd. 5, Heft 2.
- Metatarsalgie:* G. Morton, *Americ. journ. of med. sc.* 1876, Januar. — Bradford, *Boston med. journ.* 1891, Juli. — Guthrie, *Lancet* 1892. — Pollock, *Ref. Centralbl. f. Chir.* 1889, S. 461. — S. K. Morton, *Annales of surgery*. Juni 1893. — Ch. Féré, *Rev. de chir.* 1897, S. 222. — Grün, *Lancet* 1889. — Jones, A. H. Tubby, *Metatarsalgie*. *Annals of surgery*, Sept. 1898. — Péraire u. Mally, *De la métatarsalgie*. *Rev. de Chir.* 1899, p. 495—530. — Gianettasun, *Rev. de Chir.* 1900, p. 228.



## V. Erkrankungen der Gefässe und Nerven am Fusse.

### Capitel 1.

#### Aneurysmen am Fusse.

Aneurysmen der Arterien des Fusses sind ziemlich selten. Meistens betreffen sie die Arteria dorsalis pedis. Chauvel konnte von diesen 1889 20 Fälle zusammenstellen. Sehr viel seltener sind die plantaren Aneurysmen. Arteriell-venöse Aneurysmen sind fast gar nicht beobachtet worden. Die meisten Aneurysmen waren traumatischen Ursprunges.

Das Aneurysma macht gewöhnlich erst bei grösserem Umfange Beschwerden. Es kann schliesslich die Knochen und Gelenke atrophiren und dadurch die Function des Fusses gänzlich stören. Relativ häufig kommt es zu Entzündungen des aneurysmatischen Sackes und seiner Umgebung.

Die Diagnose bietet bei den dorsalen Aneurysmen, die ja sehr oberflächlich liegen, nur dann Schwierigkeiten, wenn das Aneurysma mit Gerinnseln gefüllt ist und nur wenig pulsirt und wenn die Umgebung phlegmonös entzündet ist. Dann kann eine Verwechslung mit einem Abscess passiren. Weniger leicht sind die plantaren Aneurysmen zu erkennen. Bei ihnen liegt, wenn sie entzündet sind, die Verwechslung mit einem Abscess noch viel näher.

Die Behandlung der Aneurysmen des Fusses durch directe oder indirecte Compression oder durch einfache Unterbindung der Arterie ist ziemlich unsicher. Es kann daher wohl kein Zweifel darüber bestehen, dass man am besten sofort die doppelte Unterbindung ober- und unterhalb mit Spaltung oder Exstirpation des Sackes ausführt. Bei den dorsalen Aneurysmen dürfte dies Verfahren gar keine und bei den plantaren auch nur wenig in Betracht kommende Schwierigkeiten bieten.

Im Betreff der Phlebektasien am Fusse verweisen wir auf das Capitel Varicen am Unterschenkel.

#### Literatur.

Bellmann, *Ann. Chir.* 38, Bd. 3, 1879. — Toussaint, *Thèse de Paris* 1879. — Chauvel, *Ann. Chir. et Gyn.* 1889. — Henop, *Deutsche Zeitschr. f. Chir.* Bd. 12, 1899. — Grossmann, *Zeit. wiss. med.* 28 Bd. 11, 1891 und 1893 Nr. 1701. — Housseg, *St. Barthol. Hosp. Rep.* 1893. — Gaillet, *Rev. de Chir.* 1898, S. 825.

### Capitel 2.

#### Gangrän des Fusses.

Der Fuss ist der Lieblingssitz für die verschiedenen Formen der spontanen Gangrän. Die gewöhnlichste Ursache sind die Altersveränderungen an Herz und Gefässen, die Arteriosklerose (Gangraena senilis). Bisweilen bestehen schon längere Zeit vor dem Eintreten der Gangrän Symptome der mangelhaften Blutversorgung an der Peripherie des Gliedes: Kälte, Gefühl von Taubsein, Schmerzen, welche den

rheumatischen Beschwerden ähnlich sind oder auch einen heftigeren neuralgischen Charakter haben können. Diese Prodromalsymptome können jedoch auch fehlen. Dann bildet sich ohne Gelegenheitsursache ein kleiner braunschwarzer, gangränöser Fleck an der Haut einer Zehe, der sich allmählig ausdehnt und zur Mumification einer oder mehrerer Zehen führt. Oft demarkirt sich dann die Gangrän, ohne weiter zu schreiten. Häufiger entsteht die Gangrän unter entzündlichen Erscheinungen, die sich über den Fuss ausbreiten. Die erkrankten Theile sind sehr schmerzhaft, ödematös geschwollen, blauroth. Allmählig geht die blaurothe Färbung in die livide, schwärzliche Farbe gangränöser Theile über, und zwar meist zuerst nur an den Zehen. Diese Form der Gangrän schliesst sich gern an kleine, oft unscheinbare Verletzungen, Erfrierungen und andere an. Oft sind die kleinen Verletzungen beim Nagel-, Hühneraugenschneiden u. dergl. entstanden, da die Patienten die prodromalen Schmerzen auf den Druck des Nagels oder Hühnerauges zurückführten. Verhältnissmässig häufig sind auch Carbolumschläge, die auf solche kleine Wunden applicirt werden, die Gelegenheitsursache der Gangrän.

Tritt die Gangrän mit derartigen entzündlichen Veränderungen von vornherein auf, oder gesellt sich zu der anfangs trockenen, mumificirenden Spontangangrän durch das Eindringen infectiöser Keime eine Entzündung hinzu, so breitet sich der Process schneller aus und kann bald den ganzen Fuss oder auch den Unterschenkel umfassen. Die gangränösen Theile sind feucht, zersetzen sich, und es können unter ziemlich hohem Fieber Phlegmonen und Lymphangitiden am ganzen Bein auftreten.

Dass die Ursachen dieser senilen Gangrän in dem Nachlass der Herzaction und der atheromatösen Veränderung der Gefässe gegeben sind, darüber herrscht kein Zweifel. Die Entwicklungsweise der Gangrän kann aber eine verschiedene sein. Sehr häufig gibt eine marantische Thrombose der Capillaren und kleinen Gefässe an den periphersten Gliedabschnitten, die sich allmählig ausbreitet, die unmittelbare Veranlassung zur Entstehung der Gangrän. Sie tritt natürlich nach äusseren Ursachen, wie Verletzungen und Entzündungen, am leichtesten ein. Andererseits hat man vielfach Thrombose der grösseren Gefässstämme gefunden und angenommen, dass eine primäre Thrombose der grossen Arterien, die natürlich auch durch Atheromatose entsteht, die erste Ursache der Gangrän sei. Heidenhain scheint diese Entwicklung besonders für die spontanen, trockenen Gangränformen anzunehmen. Ob man aber aus dem Vorhandensein einer Thrombose in einem oder mehreren grösseren Gefässstämmen auf diese Entwicklung schliessen kann, und ob sie wirklich so häufig ist (nach Heidenhain in über 50 Procent der Fälle), wird bezweifelt (Landow).

In neuerer Zeit hat man dem Auftreten von Gangrän infolge von Gefässveränderungen bei jüngeren Individuen vermehrte Aufmerksamkeit geschenkt. Die Erkrankung beginnt mit jahrelangen Prodromi, Circulationsschwäche, Blauwerden der Glieder, Gefühl von Kälte und Schwere, Ameisenkriechen. Meist leiden die Kranken lange an rheumatischen Schmerzen von solcher Heftigkeit, dass sie Morphio-phagen werden. Dann geht von einer kleinen Verletzung oder einer Druckstelle ein gangränescirendes Geschwür oder eine meist feuchte, phlegmonöse Gangrän aus, die unter heftigen Schmerzen sich ausbreitet.



Die Ursachen dieser frühzeitigen, durch Gefässdegenerationen bedingten Gangrän sind nicht klargestellt. Syphilis und Diabetes sind ausgeschlossen. Es scheint, als ob klimatische Einflüsse, vor allem häufige stärkere Kälteeinwirkungen von Bedeutung sind (Zoege v. Manteuffel).

Die anatomische Untersuchung der Gefässe ergab eine ausgedehnte Obliteration der Arterien und endophlebitische Intimaverdickungen an den Venen. v. Winiwarter und Billroth sahen in diesen Veränderungen eine von der gewöhnlichen Gefässsklerose differente Gefässerkrankung, eine Endarteriitis hyperplastica oder obliterans, die in den grossen Gefässen des Unterschenkels beginnt und nach der Peripherie hin fortschreitet. Ganz ähnlich wird die Erkrankung von manchen späteren Autoren erklärt. Dagegen gibt Weiss eine ganz andere Erklärung. Infolge der gewöhnlichen Gefässsklerose käme es zuerst in den grösseren Arterien zu Thrombosen, die sich allmählig weiter ausbreiten. Die Bindegewebswucherungen, welche das Lumen der grösseren Arterien verschliessen, sind daher nach Weiss organisierte Thrombosen. Durch den Gefässverschluss wird der arterielle Zufluss zu dem peripheren, noch offenen Gefässabschnitte verringert, so dass ein Missverhältniss zwischen Gefässlichtung und Blutmenge entsteht. Dieses Missverhältniss führt nach Thoma zu einer Verengerung des Gefässlumens, theils durch Contraction der Media, theils durch Wucherungen der Intima, die als compensatorische Endarteriitis aufzufassen sind. So erklärt Weiss die Thatsache, dass auch in den peripheren, noch nicht vollständig verschlossenen kleinen Gefässen Verdickungen der Intima vorhanden sind. Nach Weiss ist also „die Gangrän in letzter Linie durch die gewöhnlichen sklerotischen Gefässveränderungen bedingt, nur dass die Gefässsklerose hier allerdings nicht direct, sondern auf dem indirecten Wege der durch sie bedingten Thrombose zur Gangrän geführt hat“. Die Entstehung wäre also dieselbe wie bei manchen Fällen von seniler Gangrän. Die Abweichung im klinischen Bilde wäre dadurch bedingt, dass bei jugendlichen, nicht marantischen Individuen die Thrombose wegen des genügenden Collateralkreislaufes nicht sofort zur Gangrän führt, sondern erst, wenn sie sich allmählig weiter ausgedehnt hat. Borchard widerspricht neuerdings dieser Theorie und nimmt ebenso wie v. Winiwarter eine primäre Wucherung der Intima an, während Zoege v. Manteuffel für die Weiss'sche Erklärung eintritt.

Obwohl schon lange Zeit das häufige Vorkommen eitriger und gangränescirender Entzündungen bei Diabetes beobachtet war, hat man dem ätiologischen Zusammenhange dieser Processe erst in neuerer Zeit Aufmerksamkeit geschenkt. Marchal de Calvi und Griesinger gaben die erste Anregung dazu, jedoch haben sich die deutschen Chirurgen erst nach W. Roser's bekannter Arbeit eingehender mit der diabetischen Gangrän beschäftigt.

Zwei Umstände bewirken hauptsächlich das häufige Auftreten der Gangrän: einerseits die ausserordentliche Neigung diabetischer Individuen zu eitrigen oder septischen Infectionen und deren Folgen, wie Carbunkel, Phlegmonen u. s. w., andererseits das sehr frühzeitige Auftreten der Arteriosklerose bei Diabetikern. Die diabetische Gangrän tritt nicht nur bei älteren, in ihrem Gesundheitszustand herabgekommenen, sondern auch bei jüngeren, anscheinend ganz gesunden Personen auf. Selten jedoch entsteht sie vor dem 35. Lebensjahr. Gerade dieses Altersverhältniss und zugleich die Thatsache, dass in der Mehrzahl

der Fälle diabetischer Gangrän auch bei relativ jugendlichen Patienten hochgradige Arteriosklerose getroffen wird, zeigen, welche Bedeutung die Gefässdegeneration hat. In solchen Fällen von Diabetes mit Arteriosklerose wäre also die diabetische Gangrän auch eine angiosklerotische, gewissermaassen frühzeitig senile Gangrän. Aber sie gewinnt doch durch die von der Arteriosklerose unabhängige Neigung der diabetischen Gewebe zu schweren Wundinfektionen und gangränescirenden Entzündungen einen besonderen Charakter, und es lässt sich nicht leugnen, dass auch ohne nennenswerthe Arteriosklerose nur infolge phlegmonöser Entzündungen Gangrän des Fusses und Beines bei Diabetikern häufig vorkommt.

Die Neigung zu infectiösen Entzündungen bewirkt es auch, dass die diabetische Gangrän meist eine feuchte, oft phlegmonöse ist und durchschnittlich schneller fortschreitet als die senile. Selten sieht man im Beginne eine einfache Mumification einer oder mehrerer Zehen, und dann meist bei alten Leuten. Im Allgemeinen ist daher der diabetische Brand weniger als der senile geneigt, sich zu demarkiren und spontan zur Heilung zu gelangen.

Eine weitere nicht seltene Form der Gangrän am Fusse entsteht durch Erfrierung. In der Regel bekommt man solche Erfrierungen nicht ganz frisch, sondern erst etwas später, im Laufe des ersten oder zweiten Tages zu sehen. Man findet die Füße und oft auch noch die Unterschenkel stark geschwollen, in den peripheren Partien kalt und blau-roth, weiter aufwärts mehr roth verfärbt. Die blaurothen Abschnitte sind meistens gefühllos auf Nadelstiche, aber trotzdem hat der Patient heftige Schmerzen. Die Haut ist enorm gespannt, die Epidermis an vielen Stellen blasenförmig abgehoben. Nun entwickelt sich schnell eine Gangrän, deren Ausbreitung man zunächst nicht abschätzen kann. Sehr häufig wird die Gangrän, wenn keine zweckmässige Behandlung eintritt, eine feuchte, putride und führt zu Phlegmonen, welche die Gangrän weiter ausdehnen, seltener mumificiren die gangränösen Theile und stossen sich spontan ab.

Von den selteneren Formen der Gangrän, welche am Fusse vorkommen, erwähnen wir diejenigen, welche durch den embolischen Verschluss eines Hauptarterienstammes, meistens der Femoralis oder Poplitea, entstehen. Die gewöhnliche Ursache der Embolie ist eine Endocarditis. Zu dem embolischen oder thrombotischen Brande gehören wohl auch die Fälle, bei welchen man während oder nach einer schweren, die Kräfte consumirenden Allgemeinkrankheit, ohne dass Endocarditis bestand, Gangrän eines Beines auftreten sah. Ferner sind Fälle beobachtet worden, in denen nach Quetschung der Schenkelarterie durch Thrombose derselben Gangrän am Unterschenkel entstand. Interessanter noch sind die Fälle, bei welchen die Gangrän nach einer schweren Contusion des Thorax oder des Bauches auftrat. Da die Gangrän einige Male erst 8—9 Tage nach der Verletzung und zwar bald nur an einer Unterextremität, bald an beiden auftrat, so muss es sich wohl um eine secundäre Thrombose oder eventuell um eine Embolie gehandelt haben.

Ferner sind eine Reihe von Fällen bekannt, in welchen eine circumscripte Endarteriitis der Arteria femoralis aus unbekannter Ursache oder syphilitische Degenerationen der Arterienwandungen, welche

bald circumscripirt, bald diffus verbreitet war geführt haben. Bei den syphilitischen Gefässen der Brand symmetrisch an beiden Füßenden Körpertheilen auf. Da diese Fälle als übergehende locale Asphyxien und andere Symptome der Raynaud'schen angiospastisch so sind sie vielfach als Raynaud'sche Gangrän Wir glauben aber, dass man besser diese syphilitischen angiosklerotischen bei jüngeren Individuen eigentlich Verschlimmerungen und Verbesserungen hielten vor dem Beginn der Gangrän wechseln symmetrisch auftreten kann, von dem ätiologischen der Raynaud'schen Gangrän trennt. Letztere Gangrän, kommt auch gelegentlich an den Zehen als an den Händen. Gangrän durch Erguss gehört heute jedenfalls zu den grössten Seltenheiten.

Die Behandlung aller dieser Arten ist das Gemeinsame, dass man vor allem die Fortschreitende Entzündung abzuhalten strebt Gangrän wenn möglich trocken erhalten und zu umwandeln. Im Beginne der Gangrän erreicht durch Desinfection des Gliedes und Einhüllens mit sterilen Verband. Später, wenn die Gangrän Entzündungen zu ihr gesellen, oder wenn sie phlegmonöse ist, sind desinficirende und zu Bänder angebracht, sei es nun, dass man trockene feuchte mit Antiseptics getränkte Compressen kann nicht genug vor der Anwendung stärken gewarnt werden, welche local die schon in gesetzten Theile schädigen und auch durch in Organismus schädigen können. Leichte Lösungen wasser oder Aluminium acet. sind zu Umschlagen zu empfehlen. Das Bein wird zur Erleichterung allem zur Bekämpfung der Lymphangitiden wichtigsten ist es, wenn man mit dieser zur Demarcation der Gangrän erreicht. Im Allgemeinen mit operativen Eingriffen nicht zu früh bei allgemeinen Regeln lassen sich nicht aufstellen. Operation richtet sich vielmehr nach der Umlage dem Verlaufe des Falles.

Bei dem Altersbrand vor allem soll man zunächst abwarten. Mumificirende brandige Zellen spontan ab, oder es bedarf nur eines geringen des Stumpfes. Auch wenn die Gangrän lauter kann man noch abwarten, denn in der Regel Demarcation am Fuss oder auch am Unterschenkel angitische Entzündungen pflegen auf geeigneten gehen. Man hat dann den Vortheil, in nicht fernem Ort der Wahl amputiren zu können. Heftiges Fortschreiten der Gangrän, stärkere Entzündungen

nöthigen allerdings oft zu einem frühzeitigen Eingriffe. Die Prognose der Operation ist jedoch dann viel ungünstiger.

Aehnlich steht es mit der diabetischen Gangrän. Die Mehrzahl der Chirurgen versucht auch hier die Demarcation abzuwarten, durch streng antidiabetische Diät die Zuckerausscheidung zu verringern und den Allgemeinzustand zu heben. Zugleich mit der Begrenzung der Gangrän sinkt der Zuckergehalt des Urines oder verschwindet sogar ganz. Nur in den seltensten Fällen wird man allerdings eine Heilung durch spontane Abstossung der gangränösen Theile erleben, aber man erreicht doch häufig wenigstens eine Besserung des Allgemeinbefindens bei Verminderung der Zuckerausscheidung, eine Beschränkung des Fortschreitens oder sogar eine Demarcation der Gangrän und eine Beseitigung der fieberhaften Lymphangitiden. Dann bietet die Amputation verhältnissmässig günstige Aussichten. Geht der Zuckergehalt des Urins dagegen nicht zurück und schreitet die Gangrän unter Fieber und lebhafter Entzündung schnell fort, so pflegen die Kräfte rasch zu sinken. Meist ist in diesen Fällen die Menge des ausgeschiedenen Zuckers eine sehr hohe, vor allem, wenn es sich um verhältnissmässig junge Individuen handelt. Dagegen haben wir bei älteren Individuen trotz schnell fortschreitendem feuchtem Brande gelegentlich mässigen oder geringen Zuckergehalt gefunden, zugleich mit hochgradiger Atheromatose und nicht unbedeutender Albuminurie. Man kann auch bei diesen Fällen fortschreitender Gangrän noch durch hohe Amputationen günstige Resultate erreichen. Allerdings sind die Aussichten dieser Operationen recht schlechte. Bei günstigem Verlaufe aber erholen sich die Patienten schnell und der Zucker nimmt ab oder schwindet ganz. Die Abnahme der Zuckerausscheidung nach Beseitigung des brandigen Theiles, ja auch beim Aufhören des Fortschreitens oder bei der Demarcation der Gangrän, ist wohl verständlich, da auch bei nicht diabetischen Personen im Verlaufe einer Phlegmone häufig vorübergehende Glykosurie auftritt und bei Diabetikern die Glykosurie ausserordentlich zuzunehmen pflegt.

Die Frage, an welcher Stelle man bei seniler oder diabetischer Gangrän amputiren soll, ist vielfach discutirt worden. Dass man bei Gangrän einzelner Zehen, die sich demarkirt, mit partiellen Fussamputationen oder tiefer Unterschenkelamputation auskommen kann, wird kaum bezweifelt. Greift die Gangrän auf die Fusswurzel über, so empfehlen einige Chirurgen stets im Oberschenkel zu amputiren (Heidenhain). Gegen eine solche allgemeine Regel ist mit Recht Opposition gemacht worden (König, Landow). Bei gut begrenztem Brande kann man auch dann noch sehr wohl mit Amputationen nach Pirogoff oder im Unterschenkel auskommen. Bei fortschreitender oder gar phlegmonöser Gangrän aber, oder wenn eine hochgradige Atheromatose oder eine Unwegsamkeit der Hauptarterien constatirt wird, ist die Oberschenkelamputation in der Regel zu bevorzugen. Es scheint allerdings zweifellos zu sein, dass man auch bei Verschluss der Hauptarterien des Unterschenkels noch Heilung durch Unterschenkelamputation erreichen kann (Landow), aber es erscheint uns doch gewagt, darauf zu rechnen. Wir möchten dem Verschluss der Hauptarterien bei seniler und diabetischer Gangrän doch eine grössere Bedeutung zuschreiben, als es Landow thut. Wenn man überhaupt eine allgemeine



Regel für die Wahl der Amputationsstelle aufstellen will, so kann es nur die sein, dass man womöglich in gesunden, d. h. aber auch in annähernd normal ernährten Geweben amputirt. Dazu gehört aber, dass die wichtigen Arterien noch wegsam sind. Allerdings wird man nicht immer nach dieser Regel verfahren können, denn selbst bei Oberschenkelamputationen findet man bisweilen die A. femoralis verschlossen.

Für die Behandlung der Prodromalstadien der angiosklerotischen Gangrän jüngerer Leute, welche sich im Wesentlichen als heftige rheumatische Schmerzen und Circulationsstörungen zeigen, empfiehlt Zoëge v. Manteuffel Vermeidung diätetischer, thermischer und mechanischer Schädigungen der Circulation, Ruhe und Hochlagerung, Uebung fürs Herz, warme Bäder, dagegen warnt er entschieden vor Massage. Tritt Gangrän ein, so kann man eine Demarcation nur selten abwarten. Das allmälige Fortschreiten der Gangrän, die Qualen der Patienten und der Kräfteverfall nöthigen zur Amputation. Zoëge v. Manteuffel empfiehlt die Absetzung im Knie nach Gritti, bei tieferer Amputation seien die Resultate ungünstig, einerseits wegen schlechter Heilung und andererseits wegen des Fortbestehens der heftigen Schmerzen. Letzteres liege wohl an der Verbackung der Nerven mit den thrombosirten Gefässen des Unterschenkels.

Bei Erfrierungsgangrän, deren Ausdehnung man, wie erwähnt, im Anfang kaum abschätzen kann, wird man zunächst abwarten. Zur Erleichterung der Circulation und Beseitigung der venösen Stase thut in diesen Fällen, wie v. Bergmann gezeigt und viele Autoren bestätigt haben, nichts so gute Dienste wie die Hochlagerung oder Suspension des Gliedes. Man ist oft erstaunt, wie weit die Abschwellung des Gliedes geht und wie von dem Fusse, der ganz brandig zu werden schien, nur wenige Zehen sich abstossen. Tritt trotzdem eine Phlegmone ein, so ist diese zu spalten und zunächst abzuwarten. Nur wenn auch dann die Phlegmone fortschreitet und das Fieber hoch bleibt, wird man im Nothfalle vor der Vollendung der Demarcation amputiren. Dann muss man allerdings mehr von dem Gliede opfern, als wenn man die Demarcation abwarten kann, denn in letzterem Falle kann man dicht an der Demarcationslinie amputiren. Nur muss man darauf achten, dass die Narben nicht ungünstig liegen. Da die Ernährungsverhältnisse des Fusses auch später durch venöse Hyperämie ungünstig bleiben, so treten gerade hier leicht Ulcerationen an den Narben auf.

Die Regeln für die Amputationswahl bei den anderen Arten der Gangrän durch Gefässverschluss sind einander ungefähr gleich. Bei den durch Embolie und Thrombose bedingten Fällen wird man sich am besten durch die Ausdehnung des Gefässverschlusses in der Wahl der Amputationsstelle leiten lassen, bei syphilitischer und neurotischer Gangrän sich gewöhnlich nahe an die Demarcationslinie halten können. In vereinzelten Fällen von syphilitischer Endarteriitis mit localer Asphyxie hat eine antisiphilitische Kur die Gefahr der Gangrän abgewendet.

Als allgemeine Regel für die Amputation wegen Gangrän kann noch gelten, dass man die Bildung sehr langer Lappen und Manchetten, andererseits aber auch die Vereinigung unter Spannung vermeidet.



Sorgfältige Blutstillung und Vermeidung starker Compression durch den Verband ist wichtig. War die Gangrän demarkirt und bestanden keine localen Entzündungen und Lymphangitiden, so kann man die Wunde primär schliessen, wenn man nur für freien Abfluss der Wundsecrete sorgt. War die Gangrän aber noch eine fortschreitende oder gar phlegmonöse, so bietet der sofortige Verschluss der Wunde entschieden Gefahren, da es zweifelhaft ist, ob man eine völlig aseptische oder eine durch die Ausbreitung der Infectionskeime entlang den Lymphgefässen inficirte Wunde vor sich hat. Eine lockere Tamponade der Wunde ist daher vorzuziehen. Eventuell kann man die Wunde secundär schliessen oder auch per granulationem heilen lassen.

### Literatur.

- Gangrän:** v. **Recklinghausen**, *Deutsche Chir.*, Lief. 2 u. 3. — **Weber** in *Pitta-Billroth's Handb.* Bd. 2, 2.
- Senile Gangrän:** **Heidenhain**, *Deutsche med. Wochenschr.* 1891. — **Landow**, *Deutsche Zeitschr. f. Chir.* Bd. 1, 36. — **Wiedemann**, *Brunn's Beitr. z. klin. Chir.* Bd. 9. — **Hutchinson**, *Med. chir. Trans.* Bl. 67. — **Laschke**, *Die in den Jahren 1895–1899 in d. chir. Klinik vorgekommenen Fälle von G. diab. u. G. senilis.* In.-Diss. Greifswald 1890. — **Krasting**, *Ueber senile und diab. Gangrän.* In.-Diss. Halle 1892.
- Angiosklerotische Gangrän:** **Windwarter**, *Arch. f. klin. Chir.* Bd. 23. — **Rurov**, *Berliner klin. Wochenschr.* 1883. — **Billroth**, *Chir. Klinik Zürich*, S. 496 u. *Chir. Klinik Wien 1871 bis 1876*, S. 612. — **Zooge v. Manteuffel**, *Arch. f. klin. Chir.* Bd. 42 u. 45. — **Wolss**, *Deutsche Zeitschr. f. Chir.* Bd. 40 und In.-Diss. Dorpat 1893. — **Horchard**, *Deutsche Zeitschr. f. Chir.* Bd. 44, S. 131.
- Diabetische Gangrän:** **Griening**, *Arch. f. phys. Heilkunde. Neue Folge* Bd. 3, 1859. — **Marchia de Calvi**, *Recherches sur les accidents diabétiques.* Paris 1864. — **W. Roser**, *Deutsche med. Wochenschr.* 1880. — **König**, *Centralbl. f. Chir.* 1880 und 1887 und *Berl. klin. Wochenschr.* 1896, Nr. 25. und *Lehrbuch*. — **Schüller**, *Berl. klin. Wochenschr.* 1899. — **Albert**, *Allgem. med. Zeitschr.* 1885. — **Godlee**, *Brit. med. journ. und Lancet* 1892.
- Gangrän durch Embolie oder Thrombose:** **Granier**, *De la gangrène des extrémités par embolie et par thrombose.* Montpellier 1875. — **Grünstadt**, *Ref. Centralbl. f. Chir.* 1888. — **Hochstetter**, *Wien. med. Wochenschr.* 1888. — **Hidder**, *St. Petersburg. med. Wochenschr.* 1879. — **Grinn**, *Prager med. Wochenschr.* 1890, Nr. 31. — **Leyden**, *Berl. klin. Wochenschr.* 1890, Nr. 14. — **Brünner**, *Deutsche militärärztl. Zeitschr.* 1891.
- Gangrän durch syphilitische Gefässerkrankungen:** **Elsenberg**, *Arch. f. Dermat. u. Syph.* 1892. — **Schwuster**, *Arch. f. Dermat. u. Syph.* 1889. — **Morgan**, *Lancet* 1889, July. — **Nash**, *Ref. Centralbl. f. Chir.* 1895, Nr. 47.
- Raynaud'sche symmetrische Gangrän:** **A. Fränkel**, *Wien. klin. Wochenschr.* 1896. — **Kornfeld**, *Neurol. Centralbl.* 1893, S. 828. — **Pisarsowski**, *Ref. Neurol. Centralbl.* 1894. — **Herreots-Needert**, *Ref. Centralbl. f. Chir.* 1895, S. 247.

### Capitel 3.

#### Neuropathische Affectionen am Fusse.

Am Fusse kommen eigenthümliche Geschwürsbildungen vor, welche von französischen Autoren zuerst beschrieben und als *Mal perforant du pied* bezeichnet wurden. Sie sind charakterisirt durch den chronischen schmerzlosen Verlauf, die Tendenz in die Tiefe zu greifen, die Hartnäckigkeit gegenüber einer jeden Behandlung und die grosse Neigung zu Recidiven. Vor allem aber ist charakteristisch die Anästhesie oder Analgesie, welche sich bald nur an den Geschwüren und in ihrer nächsten Umgebung, bald auch an anderen circumscripiten Stellen des Fusses, bald über den ganzen Fuss verbreitet findet. Die Geschwüre liegen gewöhnlich an der Fusssohle, besonders unter den Metatarsophalangealgelenken (grosse und kleine Zehe), der Ferse, kommen aber, wenn auch seltener, an allen anderen Stellen des Fusses vor.



ist auch in diesen Fällen durch Nervenkrankungen, wie sie bei *Lepra anaesthetica* bedingt.

Es handelt sich demnach bei dem *Malum perforans pedis* um neuroparalytisches Geschwür. Ohne Zweifel spielen bei der Entstehung desselben traumatische locale Schädigungen eine grosse Rolle, da sie sind doch nur die Gelegenheitsursache für die Entstehung des Geschwürs bei einer nervösen Erkrankung. Letztere bleibt dieentliche Ursache. Für die Form des Geschwürs und für seine weitere Ausdehnung sind dann allerdings die traumatischen Schädigungen, die ja gerade infolge der Analgesie immer wieder passiren, geradezu bestimmend.

Die Behandlung des *Mal perforant* soll einerseits eine locale sein, Abhaltung aller äusseren mechanischen Schädigungen durch absolute Ruhe, sorgfältiges Reinhalten unter antiseptischem oder aseptischem Verbande. Die verdickten Epidermisränder kann man abtragen, eventuell ist die Entfernung der Knochennekrosen oder Resection des betroffenen Gelenkes nöthig. Andererseits soll sich die Behandlung auf die Grundursache des Leidens richten. Allerdings wird man in der Mehrzahl der Fälle gegen dieses nicht viel erreichen. In vielen Fällen wird eine Heilung des Geschwürs gelingen, jedoch treten in der Narbe oder an anderen Stellen sehr leicht Recidive auf, wenn das Grundleiden nicht gehoben wird. Auch nach Amputation oder Exarticulation, welche in schlimmen Fällen rathsam sind, treten oft wieder neuroparalytische Geschwüre am Stumpfe auf.

Nach voranstehender Auseinandersetzung erscheint der Vorschlag Fischer's, statt des unbestimmten Ausdruckes *Mal perforant* die Bezeichnung neuroparalytische Verschwärung zu setzen, ganz gerechtfertigt. Will man aber den Namen *Mal perforant* beibehalten, so sollte man zum wenigsten nur solche Geschwüre so benennen, welche nervösen Ursprunges sind. Keine Zweifel kommen noch mannigfache andere Geschwüre, die sehr hartnäckig sind und oft auch in die Tiefe greifen, am Fusse und vor allem der *Planta pedis* vor. Wir erwähnen nur syphilitische Geschwüre, Carome und localisirte gangränescirende Entzündungen und Geschwüre, welche auf Atheromatose der Gefässe zurückzuführen sind. Ferner kommen Verwundungen unter den Schwielen des Fusses, namentlich ausgehend von den Schleimbeuteln, vor, die zu Schleimbeutel fisteln und unterminirten Geschwüren führen. Werden diese vernachlässigt, so können sie ebenfalls Gelenke oder Sehenscheiden perforiren und den Knochen nekrotisiren. Die Heilung macht auch oft grosse Schwierigkeiten und gelingt nur durch gedauernde Ruhe, Spaltung oder Abtragung der unterminirten Haut, Entfernung der Knochennekrosen etc. Alle diese Geschwürsbildungen hat man her zum *Mal perforant* gerechnet und thut es leider auch heute noch weilen. Wir halten dies nicht für richtig. Man würde dadurch nur die Verwirrung, welche früher geherrscht hat, vermehren und das mysteriöse Dunkel, welches den Namen *Mal perforant* umgab, aufrecht erhalten.

Noch einige chirurgisch interessante Affectionen des Fusses, welche Verläufe von Erkrankungen des Nervensystems auftreten, verdienen eine kurze Besprechung. Sensible und trophische Störungen infolge einer Syringomyelie hat man am Fusse ausserordentlich viel seltener beobachtet als an den Händen. Immerhin sind einige Fälle, bei welchen der Morvan'sche Symptomencomplex, Blasenbildung, Panaritien mit

Nekrosen der Phalangen. Mal perforant, spontane Gangrän u. dergl. m. bestanden, beobachtet worden.

Viel häufiger findet man bei Tabes trophische Störungen an den Weichtheilen, wie Dystrophien der Haut und der Nägel, abundante Schweisssecretion, Erhöhung der Temperatur, Mal perforant etc. Am wichtigsten aber sind die Arthropathien, welche man nur selten bei Syringomyelie, progressiver Paralyse etc., dagegen sehr häufig bei Tabes findet.

An den Zehen kommen bei der Tabes Schwellungen der Gelenke mit Erguss in die Gelenkhöhle, Erschlaffung der Bänder und Deformirung der Knochen vor, jedoch sind die primären Gelenkerkrankungen nicht häufig. Kredel konnte nur 10 Fälle zusammenstellen. Wir sahen mehrere Zehengelenke bei einem ataktischen, mit multiplen Arthropathien behafteten Patienten erkrankt. Die Metatarsophalangealgelenke, vor allem am Hallux, scheinen am liebsten betheiligt zu sein. Interessant ist, dass selbst ganze Phalangen ohne Eiterung und Fistelbildung verschwinden können, so dass eine Verkrüppelung der Zehe resultirt. Der Vorgang entspricht ganz der einige Male beobachteten Atrophie und Resorption von Fingerphalangen. Gewöhnlicher ist es aber, dass die erkrankten Gelenke vereitern und die Knochen sequestriert oder nach aussen abgestossen werden. Keineswegs selten sind gerade an den Zehen secundäre Gelenkerkrankungen und Knochennekrosen, die sich an ein Mal perforant anschliessen.

Tabische Erkrankungen der Fusswurzel, welche zuerst von Charcot und Féré beschrieben wurden (*piéd tabétique*), bieten bis zu einem gewissen Grade ein typisches Bild. Die Erkrankung beginnt nicht nur im ataktischen, sondern besonders gerne auch im vorataktischen Stadium und pflegt sich unmerklich und langsam, seltener schnell nach Verletzungen zu entwickeln. Die Patienten haben in manchen Fällen keine Beschwerden, in anderen dumpfe Schmerzen und ein Gefühl von Schwere, Taubheit oder Ameisenkriechen im Fusse. Im Verlauf von mehreren Wochen oder Monaten entsteht eine Deformation. Der Fussrücken ist in der Gegend des Tarsus und der Metatarsotarsalgelenke verdickt. Noch stärker ist in den meisten Fällen die Vortreibung des inneren Fussrandes im Bereich des Talus und Naviculare. Die Fusssohle ist abgeplattet, der Fuss steht in Valgusstellung und der Vorderfuss ist stark abducirt. Jedoch treten begreiflicherweise bei der Ursache des Leidens, ausser dieser Deformation, die man als tabischen *Pes valgus* bezeichnen könnte, auch andere Stellungen des Fusses auf, wie Plattfuss mit Bildung eines nach innen offenen Winkels am medianen Fussrande, *Pes varus* oder *equinovarus*. Die Erkrankung tritt sowohl einseitig als auch symmetrisch an beiden Füßen auf. Je nach der Schwere der Deformirung findet man abnorme Beweglichkeit, Crepitiren u. dergl. Anatomisch constatirte man hochgradige Arthritis deformans, Knorpeldefecte, Usur der Fusswurzelknochen, Zerstörung oder Verödung alter Gelenke und Bildung neuer Gelenkflächen. Die Knochen waren ausserordentlich deformirt, zum Theil fracturirt oder wie zerrieben. Auf Röntgogrammen hat man das Bild der Osteoporose ähnlich wie bei Knochentumoren. Die Contouren der Knochen sind verwaschen, die Knochenbälkchen verschwunden.

Arthropathien des Talocruralgelenkes sind keineswegs selten

(25 Fälle bei Kredel). Das Gelenk ist aufgetrieben durch einen Erguss oder durch Verdickung der Epiphysen der Tibia und Fibula. Zuweilen ist die Beweglichkeit normal, gewöhnlich aber besteht in schwereren Fällen eine abnorme Beweglichkeit. Die Stellung des Fusses zum Unterschenkel ist verschieden. Meist besteht hochgradiger Pes varus. Den Talus fand man oft zertrümmert und dislocirt, Bruchstücke lagen als freie Körper im Gelenk (Rotter u. A.). Die Gelenkenden von Tibia und Fibula waren verbreitert, theilweise durch periostale Knochenwucherungen mit einander verwachsen. Brüche der Malleolen und Pseudarthrosen wurden ebenfalls gefunden. Die Auftreibung der Knochen kann bei Tabes so bedeutend werden, dass eine Verwechslung mit Knochengeschwülsten möglich ist. Nur eine sehr genaue Untersuchung des gesammten Nervensystems klärt den Irrthum auf.

Für die Behandlung dieser tabischen Knochen- und Gelenkerkrankungen lässt sich nur eine allgemeine Regel aufstellen, dass man möglichst conservativ verfahren soll. Man stellt den Fuss durch fixirende Verbände ruhig. Diese sind vor allem angebracht, wenn es sich um Gelenkfracturen, plötzliche Verschlimmerungen und Ergüsse oder Entzündungen handelt. Weiterhin sucht man durch feste Schienenapparate traumatische Schädigungen zu verhindern und dadurch das Fortschreiten der Deformirung hintanzuhalten. Gelenkresectionen sind im Allgemeinen nicht zu empfehlen, da man in der Regel doch die gewünschte Festigkeit des neuen Gelenkes oder gar Ankylosenbildung kaum erreichen, der Patient daher auch nach der Resection noch auf einen Schienenapparat angewiesen sein wird (vergl. die Zusammenstellung der Operationsresultate bei Schoonheid). Treten Perforationen der Gelenke und Eiterungen ein, so ist oft die Amputation für den Patienten das Beste. Stark deformirte Zehen, welche Beschwerden machen, amputirt man am besten zugleich. Nekrosen kleinerer Knochen infolge von perforirenden Geschwüren entfernt man zunächst ohne Amputation. Unter sorgsamer Behandlung erreicht man dann oft eine Heilung, die allerdings nicht selten eine vorübergehende ist.

#### Literatur.

- Mal. perforant:* v. *Recklinghausen*, *Deutsche Chir.* — *Windwarter*, *Deutsche Chir.* — *Bruno*, *Berl. klin. Wochenschr.* 1875. — *Krimisson*, *Arch. génér. de méd.* 1885, T. 1 u. *Bullet. méd.* T. 10, 1887. — *H. Fischer*, *Arch. f. klin. Chir.* Bd. 18. 1875. — *Raynaud*, *Dist. de méd. et de chir.* 1865, T. 3, art. *artrés.* — *Delay*, *Contrib. à l'étude d. m. perf. dans la période préatazique du tabes. Thèse de Paris* 1884. — *Christian*, *M. p. bei allgem. Paralyse.* *Union méd.* 4 Bd. 2, 1892. — *Leicht*, *Ulcus perforans plantae.* In.-Diss. Erlangen 1892 (Nervenerkrankungen). — v. *Recklinghausen*, (*Spina bifida*) *Virch. Arch.* Bd. 105. — *Bothérat*, *Ref. Virch.-Hirsch* 1892 Bd. 2, *Alkoholismus.*
- Erkrankungen des Fusses bei Syringomyelie:* *Morvan*, *Gaz. hebdom.* 1883 u. 1887. — *Graf*, *Bruno's Beiträge z. klin. Chir.* Bd. 10. — *Klamm*, *Deutsche Zeitschr. f. Chir.* Bd. 39. — *Schlesinger*, *Wien. med. Wochenschr.* 1891. — *Hoffmann*, *Deutsche Zeitschr. f. Nervenheilkunde* 1893, Bd. 3.
- Erkrankungen des Fusses bei Tabes:* *Kredel*, *Volkmann's Sammlg. klin. Vortr.*, Nr. 309. — *Charcot et Féré*, *Progrès méd.* 1883 u. *Arch. de neurol.* 1883. — *Westphal*, *Charité-Annalen* Bd. 20, 1895. — *Rotter*, *Arch. für klin. Chir.* Bd. 36. — *Czerny*, *Arch. f. klin. Chir.* Bd. 34. — *Sonnenburg*, *Arch. f. klin. Chir.* Bd. 36. — *Welschöcker*, *Bruno's Beitr. z. klin. Chir.* Bd. 3. — *Schoonheid*, In.-Diss. Heidelberg 1894 (Operationsresultate).



## VI. Geschwülste am Fusse.

Am Fusse kommen zwar sehr mannigfaltige Geschwülste vor, jedoch nur wenige von ihnen haben besondere, durch ihre Localisation bedingte Eigenthümlichkeiten.

### a) Gutartige Neubildungen.

Fibrome, Neurome, spontane Keloide u. dergl. sind nur vereinzelt beschrieben worden, etwas häufiger Lipome. Diese sitzen mit Vorliebe an der Fusssohle und sind nicht selten angeboren (cfr. S. 448 Congenitale Hypertrophie). Einfache Angiome und Teleangiectasien bei Kindern bieten am Fusse keine Besonderheiten dar. Grössere cavernöse Angiome und Phlebarteriectasien (Aneurysma cirsoides) sind ganz vereinzelt beobachtet worden. Die Symptome und die Behandlung der letzteren stimmen mit denjenigen der entsprechenden Geschwülste an der Hand, wo sie viel häufiger sind, überein.

Chondrome sind am Fuss keineswegs selten. Sie kommen, ähnlich wie an der Hand, hauptsächlich an den Phalangen und Metatarsalknochen vor, entwickeln sich meistens central im Knochen und sind gerne multipel. Seltener sind sie an den Tarsalknochen, z. B. am Calcaneus. Wegen ihrer relativen Gutartigkeit kann man zunächst eine sorgfältige Auskratzung oder Resection des Knochens versuchen. Meistens werden die Tumoren aber durch Amputation oder Exarticulation entfernt werden müssen.

Osteome sind an verschiedenen Stellen des Fusses beobachtet worden, relativ häufig in der Fersengegend. Hier gehen sie zuweilen vom Calcaneus aus, zuweilen liegen sie aber auch von ihm getrennt in den Weichtheilen.

Von den Exostosen der Fussknochen sind die häufigsten und interessantesten die subungualen Exostosen der Zehen, welche zuerst von Dupuytren genauer beschrieben wurden. Sie sitzen meistens auf dem Dorsum der Phalanx mitten unter dem Nagel, seltener am Rande des Nagels oder am freien Rande der Phalanx, und werden gewöhnlich am Hallux, sehr viel seltener an den übrigen Zehen beobachtet. Sie treten fast nur bei jugendlichen Individuen auf. In der Regel besteht die kleine Geschwulst aus dichtem, aber doch porösem Knochen. An der Oberfläche ist sie bald von einem verdickten derben Periost, bald von einer Knorpelschicht bedeckt. Auch im Inneren der Geschwulst hat man Knorpel gefunden. Die Knochenneubildung geht dementsprechend bald vom Bindegewebe, dem Periost, bald vom Knorpel aus.

Ueber die Entstehungsursachen dieser Exostosen hat man bis heute viel discutirt. Manche Autoren (Virchow) glauben, dass die Geschwulst, wenn sie auch im Allgemeinen der Evolutionsperiode angehört, doch kaum zu den knorpeligen Exostosen, sondern eher zu den irritativen periostealen gehört, während andere sie zu den cartilaginären Entwicklungsexostosen rechnen. Von Interesse ist in dieser Hinsicht, dass man die sogenannten Exostosen gelegentlich vom Knochen durch Bindegewebe getrennt gefunden hat, dass es sich also um parosteale Osteome, die zuweilen auch Knorpel enthielten, handelte.

Durch die langsam wachsende Exostose wird der Nagel allmählig abgehoben und gelockert. Oft wird er dann vom Patienten theilweise entfernt, denn der Druck des Schuhs auf den Nagel ist gewöhnlich recht schmerzhaft. Im Beginn des Leidens ist die Diagnose recht zweifelhaft, nur die Schmerzhaftigkeit und die leichte Erhebung des Nagels weisen auf eine Geschwulst hin. Später lässt sich die Diagnose auf den ersten Blick hin stellen. Die Therapie besteht in der Extraction des Nagels und der Entfernung der Exostose mit Knochenmesser, Knochenzange oder Meissel.

Wie an der Hand, so kommen auch an der Planta pedis bisweilen nach Verletzungen sogenannte traumatische Epithelcysten vor, die leicht durch Exstirpation geheilt werden können.

Warzen und weiter ausgedehnte flächenförmige Papillome kommen solitär und multipel an den Füßen vor; durch ihren Sitz können sie sehr lästig und schmerzhaft werden, so dass man sie entfernen muss. Man kann sie ätzen, mit dem scharfen Löffel auskratzen oder exstirpiren.

#### b) Maligne Neubildungen.

Sarkome des Fusses sind ganz vereinzelt als angeborene Tumoren beobachtet worden. Hautsarkome kommen ebenso wie an anderen Körperstellen vor, gehen gerne von angeborenen Warzen und Naevis aus und sind bald pigmentirt, bald nicht pigmentirt. Sarkome, die von den Fascien, Bändern und Sehnenscheiden ausgehen, machen im Beginn oft diagnostische Schwierigkeiten und sind mehrfach zuerst als tuberculöse Abscesse u. dergl. incidirt worden.

Von Interesse sind die subungualen Sarkome, weil sie mit den Exostosen verwechselt werden können. Es sind bald schnell wachsende maligne Tumoren, bald eigenthümliche, langsam wachsende, abgekapselte Geschwülste. Entwickeln sie sich nahe am Rande des Nagels, dann können sie im Anfang mit einem Unguis incarnatus verwechselt werden.

Als verkalkte Endotheliome hat Perthes zwei symmetrisch an den Fusssohlen subcutan gelegene Geschwülste beschrieben, die in ihrem Bau den Endotheliomen an anderen Körperstellen gleichen.

Knochensarkome sind nicht so selten; am häufigsten kommen sie an den Metatarsal- und den Phalangealknochen vor. Von den Tarsalknochen wird am liebsten der Calcaneus ergriffen, der überhaupt für die Entstehung von Geschwülsten disponirt zu sein scheint. Die Diagnose der Knochensarkome ist nicht immer leicht; sie sind häufig mit anderen Erkrankungen, mit chronischer Osteomyelitis und Tuberculose verwechselt worden. Für das Vorhandensein einer Geschwulst spricht das Fehlen von entzündlichen Erscheinungen in den Weichtheilen, die allerdings auch bei chronischer Osteomyelitis und bei Tuberculose nicht selten längere Zeit fehlen. Das Röntogramm zeigt bei einigermaassen vorgeschrittenen Fällen eine eigenthümliche, gleichmässige Aufhellung der Knochenstructur, wie sie bei Entzündungsprocessen nicht vorkommt. Nur die Knochenerweichung, wie sie bei Tabes vorkommt, gibt ähnliche Bilder.

Die Behandlung der Sarkome des Fusses bietet wenig Besonderheiten. Die subungualen Angiosarkome kann man nach Extrac-

tion des Nagels leicht entfernen. Kleinere Sarkome der Weichtheile kann man ebenfalls extirpieren. Bei grösseren Geschwülsten der Weichtheile und bei Knochensarkomen ist eine radicale Therapie durch partielle oder totale Fussamputation am Platze, da vielfach Recidive beobachtet sind. Nur unter den Sarkomen des Calcaneus finden sich zwei Beobachtungen, in denen es gelang, durch Exstirpation des Calcaneus, resp. durch Ausmeisselung und Ausschabung der Geschwulst, länger dauernde Heilung zu erzielen.

Als multiples Pigmentsarkom oder hämorrhagisches Sarkom (Köbner) ist eine eigenthümliche Erkrankung der Haut beschrieben worden, die mit Vorliebe an den Unterschenkeln und Füssen sitzt. Der eigenthümlich benigne Verlauf und der Umstand, dass das Wachsthum der Knoten ein beschränktes ist, und dass diese sich spontan zurückbilden können, machen es wahrscheinlich, dass es sich um eine chronische Infectiouskrankheit und nicht um ein echtes Sarkom handelt.

Carcinome des Fusses sind meist Plattenepithelcarcinome. Sie gehen gerne von alten Narben aus, die durch Traumen, Verbrennung, Erfrierung (v. Bergmann) oder Geschwüre entstanden sind, oder von chronisch gereizten Stellen, z. B. in der Gehschwiele eines Klumpfusses, von Hühneraugen u. s. w. Seltener entstehen sie aus harten, verhornenden Hautwarzen.

Diagnostische Schwierigkeiten machen nur die gelegentlich in der Planta pedis sitzenden Carcinome. Sie können mit gutartigen Papillomen verwechselt werden, da im Beginn die Ausbreitung der Wucherung und die Ulceration in die Tiefe wenig deutlich zu sein braucht. Die Carcinome der Planta sind meist sehr schmerzhaft, und das erleichtert ihre Unterscheidung von dem Mal perforant, welches durch die begleitende Epithelwucherung und die Tiefe der Ulceration Aehnlichkeit mit einem Carcinom bekommen kann. Volkmann beobachtete einen pigmentirten Hornkrebs der Ferse und Fusssohle. Diese verhornenden Carcinome haben eine relativ gute Prognose, wenn sie radical extirpirt oder durch Amputation entfernt werden.

Weiche markige Carcinome kommen seltener vor als die verhornenden. Sie gehen mit Vorliebe von angeboren oder in frühester Jugend erworbenen Mälern aus, kommen aber auch unabhängig von solchen vor. Diese weichen Carcinome, namentlich die von congenitalen Mälern ausgehenden haben eine ausserordentlich schlechte Prognose, da sie sehr schnell Metastasen bilden.

#### Literatur.

Geschwülste am Fuss. Fibrome: *Kirmisson*, Arch. gén. de méd. 1884 u. Traité de chir. Duplay-Reclus Bd. 8. — *Lehou*, Etud. clin. et anat. sur quelq. cas de tumeurs anuo-unguiales. Thèse de Paris 1889.

Lipome: *Löbker* b. Voigt, Chir. Klinik. Greifswald 1884. — *Kirmisson*, *Demon. Plan* in Traité de chir. Duplay-Reclus. — *Potatillon*, Gaz. méd. de Paris 1893, p. 289—292.

Angiome: *Blum*, Chir. du pied. Paris 1888, p. 307. — *Nicoladoni*, Arch. f. klin. Chir. 1875, Bd. 18, S. 711. — *Kirmisson*, l. c. ebenda *Fergusson*, *Smith*.

Lymphangiome: v. *Lesser*, Deutsche Zeitschr. f. Chir. Bd. 84. — v. *Winkarter*, Deutsche Chir. Lief. 23.

Neurome: *Fölker und Schulz*, Deutsche Zeitschr. f. Chir. 1879, Bd. 11. — *Rosenthal*, Wien med. Presse 1893.

Keloid: v. *Folkmann*, Arch. f. klin. Chir. Bd. 13. — *Nasse*, Verhandlg. d. freien Vereinig. d. Chir. Berlin 1891, 9. März. — *Thom*, Arch. f. klin. Chir. Bd. 51.

Chondrome: *C. O. Weber*, Die Knochengeschwülste. 1. Abth. Bonn 1856. — *Nasse*, Sammlung klin. Vortr., Nr. 124. — *Albert*, Wien. med. Presse 1871. — *Vallas*, Gaz. hebdom. 1893.

- Osteome und Exostosen:* C. O. Weber, l. c. — Blum, l. c. — Gross, *Gaz. des hôpit.* 1886, Nr. 103. — v. Noorden, *Beitr. z. klin. Chir.* Bd. 3.
- Papillome:* Wernker, *Deutsche Zeitschr. f. Chir.* Bd. 6, 1876. — Blum, l. c. — Petersen, *Ueber entzündliche Hautpapillome. In.-Diss.* Kiel 1875. — Dubreuil, *Annal. de dermat. et syph.* 1895, Nr. 6.
- Subunguale Exostosen der Zehen:* Virchow, *Geschwülste* Bd. 2, S. 62. — Dupuytren, *Leçons oral. T. II.* — Schäfer, 4 Fälle Dupuytren'scher Exostose. *In.-Diss.* Würzburg 1888. — Querner, *In.-Diss.* Berlin 1884.
- Sarkome:* Rehn, *Verhandlg. d. deutsch. Ges. f. Chir.* 1890. — Nélaton, *Gaz. des hôpit.* 1855. — Blum, l. c. — Perrin, *De la sarcomatose cutanée. Thèse de Paris* 1886. — Kirmisson, l. c. — Edermann, *Deutsche Zeitschr. f. Chir.* Bd. 43. — Kraske, *Münch. med. Wochenschr.* 1887. — Perthes, *Brunn's Beitr. z. klin. Chir.* Bd. 12. — Schwartz, *Des osteosarcomes des membres. Paris* 1880. — Houel, *Bullet. soc. anat. Paris* 1864. — Nawath, *Arch. f. klin. Chir.* Bd. 50. — Fallenberg, *Deutsche Zeitschr. f. Chir.* Bd. 42. — Barthauer, *Deutsche Zeitschr. f. Chir.* Bd. 38. — Fallas, *Gaz. hebdomaire* 1888, Nr. 20. — Helle, *Des tumeurs du calcaneum. Thèse de Paris* 1896. — Forchardt, *Arch. f. klin. Chir.* Bd. 50. — v. Winckler, *Deutsche Chir., Lief.* 28. — Steiner, *Deutsche med. Wochenschr.* 1896, S. 531. — Kaposi, *Internat. Congr. Rom* 1893. — Köbner, *Freie Vereinigung der Chirurgen* 1895, 11. Nov.
- Carcinome:* v. Bergmann in *Schmidt's Jahrbüchern* 1873, Bd. 158, S. 177. — R. Volkmann, *Samml. klin. Vortr.* Nr. 334—335, 1889. — M. Schneider, *In.-Diss.* 1889. — Davillé, *Contribution à l'étude de l'épithélioma des orteils. Thèse de Paris* 1880.

## D. Operationen am Fussgelenke und Fusse.

### Capitel 1.

#### Amputationen und Exarticulationen am Fussgelenke und Fusse.

##### 1. Exarticulation des Fusses nach Syme und Pirogoff.

Zur Exarticulation des Fusses im Talocruralgelenk verwenden wir die Methoden von Syme und von Pirogoff, welche die Gelenkfläche der Unterschenkelknochen entfernen und den Stumpf durch einen Lappen aus der Fersenegend decken.

##### a) Exarticulation des Fusses nach Syme.

Die ursprüngliche Vorschrift von Syme ist folgende.

Syme führt einen Steigbügelschnitt von der Spitze des äusseren Knöchels durch die Fusssohle bis etwa 12 mm unterhalb des inneren Knöchels. Dann löst er die Weichtheile der Ferse durch senkrecht gegen den Knochen gerichtete Schnitte dicht am Calcaneus ab. Hierauf durchtrennt man durch einen Querschnitt, welcher die beiden Enden des Steigbügelschnittes verbindet, die Weichtheile auf der vorderen Seite des Fusses, eröffnet das Knöchelgelenk, exarticulirt den Talus nach Durchschneidung seiner seitlichen und hinteren Bandverbindungen mit dem Unterschenkel vollständig, legt die obere Fläche des Fersenfortsatzes frei und vollendet die Exarticulation mit der Durchschneidung der Achillessehne. Nun werden die Knöchel von den Weichtheilen entblösst und mit einer dünnen Scheibe der Tibia abgesägt. Die Fersenkappe wird hinaufgeschlagen und mit den Strecksehnen und der Haut des Unterschenkels vernäht. Die Drainage der Wundhöhle erfolgt seitlich oder durch eine Gegenöffnung neben der Achillessehne.

Bei der Anlegung des Steigbügelschnittes, dem Ablösen der Fersenkappe und der Exarticulation ist sorgfältig darauf zu achten, dass die Art. tibialis postica nicht dicht am Malleolus int., sondern erst weiter abwärts, d. h. unterhalb der Abzweigung der Art. calcanea int.



durchschnitten wird, denn letztere ist die wichtigste ernährende Arterie für den Fersenlappen.

Von manchen Operateuren (Linhart) wird empfohlen, nach Anlegung des Steigbügelschnittes sofort die Exarticulation im Knöchelgelenk auszuführen, dann bei stark plantarflectirtem Fusse durch Schnitte, welche die obere und die seitlichen Flächen des Fersenfortsatzes umkreisen, von vorn nach hinten fortschreitend, die Weichtheile mit der Achillessehne abzulösen und schliesslich von hinten aus die Sohlenfläche des Fersenlappens vom Knochen abzupräpariren.

Weitere Modificationen der Syme'schen Operation wollen wir übergehen, da die Operation uns nur selten indicirt zu sein scheint, nämlich dann, wenn die Weichtheile der Ferse gesund sind, der Calcaneus aber krank ist und mit dem Fusse entfernt werden muss. Ohne Zweifel kann in manchen Fällen der Stumpf tragfähig sein, aber er ist es doch seltener und er ist jedenfalls stets kürzer als bei der Pirogoff'schen Operation. Bei gesundem Fersenfortsatz des Calcaneus ziehen wir daher die letztere Operation zweifellos vor.

#### b) Osteoplastische Operation nach Pirogoff.

Die Operation wird in folgender Weise ausgeführt:

Der rechtwinkelig zum Fusse gestellte Fuss wird auf die äussere Seite gelegt und ein Schnitt geführt (Fig. 306), der fingerbreit über der Malleolenspitze auf dem inneren Malleolus beginnt, senkrecht nach abwärts und quer

Fig. 306.



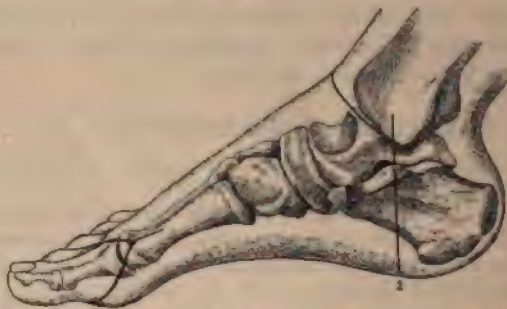

1 Schnittführung zur Exarticulation der grossen Zehe. 2 Schnittführung zur Exarticulation des Fusses nach Pirogoff. (Nach v. Bergmann.)

über die Fusssohle verläuft. Sämmtliche Weichtheile werden in einem Zuge bis auf den Knochen durchtrennt. Dann wird der Fuss auf die innere Seite gelegt und in gleicher Weise ein zweiter Schnitt vom Malleolus ext. bis zu dem Ende des ersteren geführt. Hierauf wird bei plantarflectirtem Fuss durch einen vorderen queren oder nach abwärts leicht convexen Schnitt, welcher die Malleolenspitzen verbindet, das Sprunggelenk eröffnet. Unter immer stärkerer Plantarflexion werden die Seitenbänder und die Gelenkkapsel durchschnitten (Vorsicht wegen der Art. tibialis postica!), bis der Talus luxirt ist und der Calcaneus hinter seinem Gelenke mit dem Talus frei liegt. Dann wird der Calcaneus dicht hinter dem Gelenke quer in der Ebene des Sohlenschnittes vertical durchsägt (Fig. 307). Nachdem nun die Malleolen durch senkrecht gegen den Knochen gerichtete Schnitte von den Weichtheilen entblösst worden sind, werden sie zugleich



mit einer dünnen Scheibe der Gelenkfläche der Tibia abgesägt. Die Hauptarterien, welche unterbunden werden müssen, sind die Art. tibialis ant. und die Endäste der Tibialis postica. Dann wird die Sägefläche des Calcaneus auf diejenige der Unterschenkelknochen gelegt.

Gelingt die Anpassung nicht leicht, so empfehlen einige Operateure die Durchschneidung der Achillessehne, andere widerrathen sie und ziehen es vor, noch eine Scheibe der Unterschenkelknochen abzusägen, bis die Anpassung bequem erfolgt. Darauf werden die Weichtheile durch tiefgreifende Nähte vereinigt und seitlich wird drainirt.

Um den Fersenlappen besser zu fixiren, kann man die Strecksehnen mit dem Lappen vernähen. Auch kann man die Knochenflächen durch

Fig. 307.



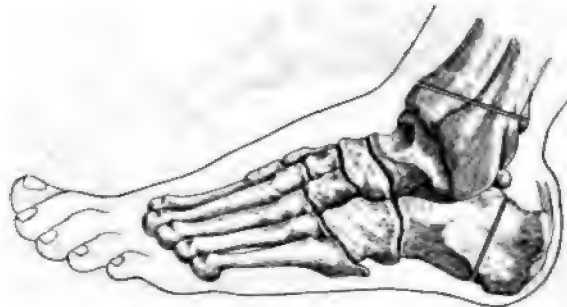

Absägung des Fussgelenkes nach Pirogoff. (Nach v. Bergmann.)

Catgut oder Draht vernähen. Oder man treibt einen Elfenbeinstift schief durch beide Knochen, oder schlägt einen Stahlnagel, den man später entfernt, durch die Sohlenhaut und beide Knochen. Bei aseptischem Verlaufe der Wundheilung genügen aber gewöhnlich die einfache tiefgreifende Naht der Weichtheile und ein exact liegender Verband vollkommen zur Fixation der Knochenflächen auf einander. Der Verband soll vor allem durch Bindentouren, welche von hinten, von der Wade ausgehen und über den Stumpf nach vorn über den Unterschenkel verlaufen, die Knochenflächen leicht gegen einander drücken. Später kann man das sehr bequem durch breite Heftpflasterstreifen erreichen. Die knöcherne Vereinigung erfolgt in der Regel langsam, oft erst, nachdem der Patient schon auf dem Stumpfe gegangen ist.

Bei dieser ursprünglichen Methode Pirogoff's tritt, wie wir schon erwähnten, zuweilen der Uebelstand auf, dass die Aufwärtsdrehung des Fersenlappens und das Aufeinanderpassen der Sägeflächen Schwierigkeiten macht. Dies ist besonders dann der Fall, wenn die Weichtheile in der Gegend der Achillessehne infiltrirt oder narbig verändert sind, oder wenn der Calcaneus plantarflectirt stand, wie es bei Plattfuss und Spitzfuss der Fall sein kann. Ein weiterer Uebelstand ist, dass nicht die derbe Sohlenhaut der Ferse, sondern die hintere Fläche der Ferse nahe der Achillessehne zum Auftreten benutzt wird, und dass diese den Druck zuweilen nicht verträgt.

Um diese schon von Pirogoff vorausgesehenen Uebelstände zu vermeiden, haben Sédillot, Günther, Busch vorgeschlagen, die Knochen schräg von hinten oben nach vorn unten zu durchsägen. Bis zu einem gewissen Grade kann man auch bei der Pirogoff'schen Schnittführung

schräg absägen, jedoch empfiehlt es sich, auch die Weichteilschnitte etwas zu modificiren. Man führt den Steigbügelschnitt nicht senkrecht abwärts, sondern von den Malleolenspitzen aus schräg vorwärts, so dass er die Fusssohle in der Ebene des Chopart'schen Gelenkes durchtrennt. Ebenso reicht der Dorsalschnitt convex nach vorne bis zum

Fig. 308.



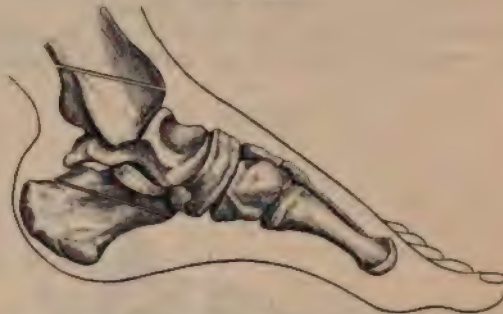

Durchsägung der Knochen nach der Günther'schen Modification.

hinteren Rande des Kahnbeines. Nach Eröffnung des Knöchelgelenkes und Freilegung der oberen Fläche des Calcaneus, wobei man sorgfältig die Art. tibialis postica vermeiden muss, sägt man den Calcaneus, dicht vor der Achillessehne beginnend, schräg nach vorn unten durch.

Fig. 309.



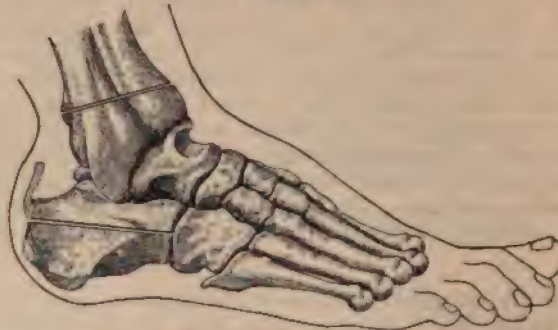

Durchsägung der Knochen nach Le Fort.

so dass der vordere Rand des Sägeschnittes mit dem Sohlenschnitt zusammenfällt. Nach Busch verläuft der Sägeschnitt vom hinteren Rande des Talocalcaneal- zum unteren des Calcaneocuboidealgelenkes. Die Unterschenkelknochen werden dann ebenfalls in einer entsprechenden schrägen Richtung abgesägt.

Andere Chirurgen (Pasquier, Le Fort, v. Eschmarch) gehen noch weiter und durchsägen den Calcaneus in horizontaler Richtung (Fig. 309). Der Sohlenschnitt beginnt 2 cm unter der Spitze des Malleolus ext., verläuft schwach convex über die Sohlenfläche des Cuboidum und Naviculare und endigt 3 cm vor und unterhalb des Malleolus

int. Der Dorsalschnitt verläuft von denselben Punkten aus schwach convex über die Chopart'sche Gelenklinie. Die obere Fläche des Calcaneus wird so weit freigelegt, dass man eine Stichsäge hinter dem oberen Rand der Tuberositas calcanei ansetzen kann. Dann sägt man horizontal durch den Calcaneus bis ins Chopart'sche Gelenk und trennt weiter die Knochen in diesem Gelenk von einander. v. Bruns empfahl den Calcaneus dabei bogenförmig, von hinten nach vorn concav, und die Unterschenkelknochen entsprechend convex abzusägen.

Tauber schlug zuerst vor, wenn die Erkrankung des Calcaneus oder der Weichtheile eine andere Verwerthung des Fersenbeines nicht zu-

Fig. 310.

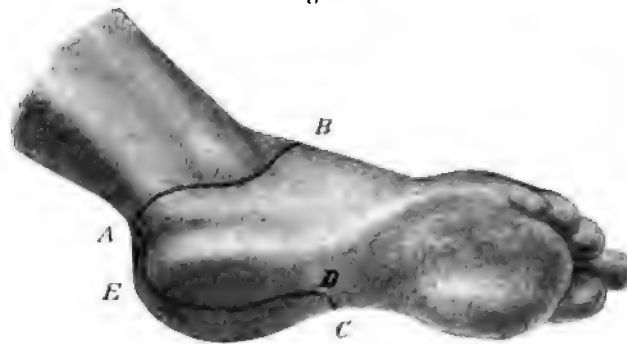

Fig. 311.



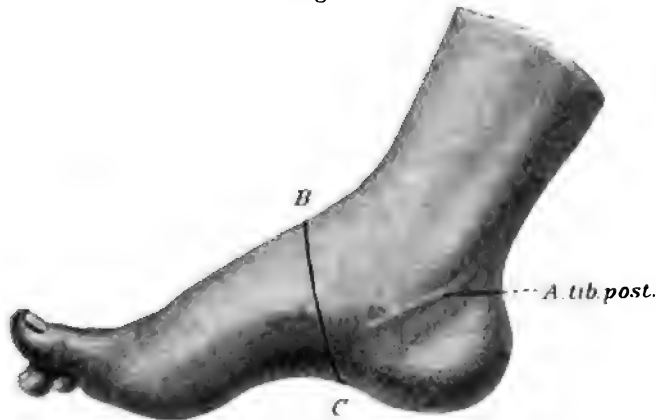

Schnittführung zur osteoplastischen Amputation nach Tauber.

liessen, dasselbe nicht frontal, sondern sagittal zu durchsägen und den seitlichen inneren Lappen auf den Unterschenkelstumpf aufzupflanzen. Nachdem er einen transversalen Schnitt (Fig. 310 u. 311) durch die Weichtheile der äusseren Fersenseite, unmittelbar unterhalb des Malleolus ext. gemacht und auf der Rückenseite das Chopart'sche Gelenk eröffnet hatte, führte er den Schnitt am inneren Rande fort, die vordere Grenze des Fersenbeines umgehend, bis zur Mitte der Fusssohle. Von hier aus trennte er durch einen Sagittalschnitt alle Weichtheile bis zum Ansatz der Achillessehne und kam



so zum Anfang des ersten Schnittes zurück. Nach Auslösung des Talus und Absägung der Unterschenkelknochen durchsagte er das Fersenbein sagitt. Die äussere Hälfte des Fersenbeines entfernte er, den die innere Hälfte enthaltenden Hautknochenlappen pflanzte er auf den Unterschenkel auf. In gleicher Weise lässt sich bei entsprechender Aenderung der Schnittführung die äussere Fersenbeinhälfte verwerthen. v. Eiselsberg hat dies mit Erfolg gethan. Rasumowsky modificirte Tauber's Verfahren noch etwas, indem er bei einem Kinde die innere Fersenbeinhälfte etwas abrundete und in die Malleolengabel einpflanzte. Er schonte so die Epiphysenlinie der Tibia; die Sehnen der dorsalen Unterschenkelmuskeln vernähte er mit den Weichtheilen des Fersenlappens und erzielte so ein in der Malleolengabel bewegliches, sehr gut functionirendes Fussrudiment — (osteoplastische Exarticulation).

Küster hat in einem Falle mit gutem Erfolg den intacten Calcaneus mit der Malleolengabel in Contact gebracht; nach Bildung eines kleinen dorsalen und eines grösseren plantaren Weichtheillappens enucleirte er den Talus, exarticulirte dann zwischen Calcaneus und Cuboid und fügte das Fersenbein in die Malleolengabel ein.

Die Resultate der Pirogoff'schen Operation und ihrer Modification sind gewöhnlich ausgezeichnete, die Methode kann daher als eine vortreffliche bezeichnet werden. In der Regel verwachsen die Knochenflächen so fest mit einander, dass der Kranke schmerzlos und sicher auftreten kann. Allerdings erfolgt die knöcherne Consolidation nur langsam, oft erst nachdem der Kranke schon umhergegangen ist. Sollte die Festigkeit, wenn man nur die Weichtheile genäht hat, einmal ungenügend bleiben, so kann man immer noch nachträglich die Knochenflächen wieder anfrischen und zusammennähen oder nageln. Man braucht die Operation nicht aufzugeben, wenn man die Knochen osteoporotisch findet. Die Knochen werden wieder fester, wenn die Extremität zum Gehen benutzt wird. Ferner kann man bei Kindern, um die Epiphysenlinie der Tibia zu schonen, die Absägung der Unterschenkelknochen auf die Malleolen beschränken. Auch dann tritt genügende Festigkeit ein. Dagegen empfiehlt es sich im Allgemeinen nicht, den kranken Calcaneus auszulöffeln und dann aufzupflanzen.

Die Kranken haben zum Gehen keine Prothese nöthig, jedoch ist der Gang stampfend und steif. Man kann ihn etwas elastischer machen, wenn man an dem Schuh zwei bis zum Knie reichende Seitenschienen befestigt und in dem vorderen Abschnitt des Schubes eine federnde Metallzunge tragen lässt, welche beim Auftreten des Fusses elastisch nachgibt und beim Abheben desselben zurückfedert.

## 2. Exarticulatio pedis sub talo.

Bei dieser Operationsmethode, welche von Lignerolles (1839) und Velpeau vorgeschlagen und zuerst von Traill (cf. Roux de Brignoles) und Textor (1841) ausgeführt wurde, von den Franzosen aber meistens nach Malgaigne benannt wird, soll der ganze Fuss mit Ausnahme des Talus entfernt werden. Das Talocruralgelenk und der Talus müssen gesund, der Calcaneus aber mit dem übrigen Fuss krank sein, und dabei müssen trotz der Erkrankung des Calcaneus doch noch hinreichend gesunde Weichtheile an den hinteren Fussabschnitten vorhanden sein, um den Stumpf decken zu können. Wäre der Calcaneus

gesund, so würde man gewiss die Chopart'sche Exarticulation machen, und wenn für diese nicht hinreichende Weichtheilbedeckung vorhanden wäre, würden wir bei gesundem Calcaneus die Pirogoff'sche Operation zweifellos vorziehen. Uns scheint daher die Exarticulatio sub talo, die vor allen Dingen von den Franzosen geübt wird, nur selten indicirt zu sein.

Nach Textor beginnt man zunächst mit der Chopart'schen Exarticulation, indem man sich wie bei dieser einen kleinen Dorsallappen bildet, die Weichtheile der Planta aber in der Höhe des Chopart'schen Gelenkes ohne Lappenbildung quer durchschneidet. Dann folgt der schwierigste Theil der Operation, die Auslösung des Calcaneus. Man kann sich diese nach dem Vorschlag Günther's dadurch erleichtern, dass man vom äusseren Wundwinkel aus einen horizontalen Schnitt nach hinten führt, welcher der Articulatio talocalcanea entspricht. Günstiger ist es wohl noch, wenn man diese Schnitte in Gestalt eines Ovalärschnittes (Verneuil) oder Raquette-

Fig. 312.



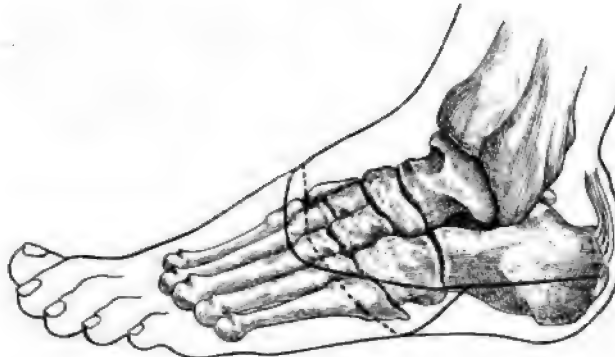

Schnittführung für die Exarticulatio sub talo nach Perrin-Chauvel.  
(Nach Roux de Brignoles.)

schnittes (Perrin) combinirt (Fig. 312). Man beginnt den Raquetteschnitt horizontal unter dem Malleolus ext., führt ihn nach vorn bis nahe an die Basis metatarsi V, dann bogenförmig über den Fussrücken, kreuzt den Innenrand des Fusses etwa in der Höhe des Gelenkes zwischen Keilbein und Metatarsus, geht dann quer durch die Fusssohle und in einem Bogen nach hinten, um den horizontalen Anfangsteil des Schnittes, 2 cm hinter der Tuberositas metatarsi V zu erreichen. Nach Ablösung der Weichtheile aussen und oben, öffnet man das Talonaviculargelenk, durchschneidet die Bänder zwischen Talus und Calcaneus und löst den Calcaneus hinten und innen aus. Der Ovalärschnitt verläuft ganz ähnlich, nur fällt an der Aussen- seite etwas mehr Haut weg.

Bei diesem Operationsverfahren geht der Patient auf der derben Sohlenhaut. Die Narbe am Stumpf liegt vorn aussen, jedoch nahe der Planta pedis. Man wird aber nicht immer genügend Haut für diese Methoden zur Verfügung haben. Man sägt dann das Caput tali ab. Hancock liess das Tuber calcanei im Lappen zurtück und pflanzte es auf die abgesägte Unterfläche des Talus auf. Empfehlenswerth dürfte ferner die Methode Tripier's sein, welcher durch Er-



haltung eines horizontalen Calcaneusstückes eine gute Gehfläche und eine, wenn auch geringe Verlängerung des Stumpfes zu erzielen sucht (Fig. 313).

Der Schnitt beginnt am Aussenrande der Achillessehne in Höhe des Malleolus ext., läuft schräg ab- und vorwärts zur Basis ossis metat. V, wendet sich von hier in einem leicht nach vorn convexen Bogen zur Sehne des Ext. halluc., und erreicht den Innenrand des Fusses dicht hinter dem 1. Tarsometatarsalgelenk; vom Innenrand des Fusses geht er durch die

Fig. 313.



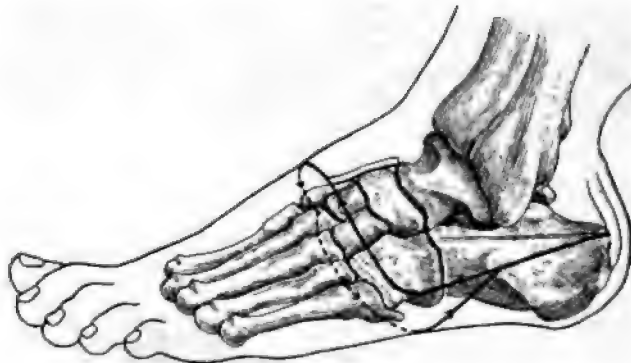

Exarticulatio sub talo nach Tripiier. (Nach Roux de Brignoles.)

Fusssohle über die Basis der Metatarsalknochen und erreicht den Anfangsschnitt unter dem äusseren Malleolus; die Weichtheillappen werden zurückpräparirt und dann der Fuss im Chopart exarticulirt, darauf wird der Calcaneus freigemacht, wobei das Periost seiner Unterfläche womöglich geschont wird, und dann der Knochen unter dem Sustentaculum tali horizontal durchsägt.

Auch seitliche Lappen lassen sich zur Deckung des Stumpfes verwerthen. Malgaigne bildete einen kleinen äusseren und einen grösseren inneren Lappen.

Der Schnitt beginnt dicht oberhalb der Tuberositas calcanei, durchtrennt die Achillessehne, verläuft, in weitem Bogen den Malleolus ext. umkreisend, über die untere Hälfte des Calcaneus, dann quer über die Mitte des Os cuboideum zum Fussrücken und über den vorderen Rand des Naviculare an der Innenseite des Fusses senkrecht herab, bis er die Mitte der Fusssohle erreicht. Von hier biegt er im rechten Winkel nach hinten ab und trifft den Anfang des Schnittes am Innenrande der Achillessehne. Die Exarticulation, welche ähnlich wie oben geschieht, macht nach Abpräparierung der Lappen keine grossen Schwierigkeiten.

Volkman (s. b. Schede) operirt mit einem grossen inneren Lappen. Farabeuf verwendet einen grossen inneren und plantaren Lappen. Seine Schnittführung ähnelt dem Raquetteschnitt, nur fällt an der Aussenfläche mehr Haut fort.

### 3. Exarticulatio mediotarsea nach Chopart.

Die Exarticulation erfolgt in dem Gelenk zwischen Talus und Calcaneus einerseits und Naviculare und Cuboides andererseits. Zur Deckung des Stumpfes werden ein kleinerer dorsaler und ein grösserer plantarer oder nur ein grosser plantarer Lappen gebildet.

Im ersteren Falle sucht der vor dem Fusse stehende Operateur die Tuberositas ossis navicularis auf und fällt von hier aus ein Perpendikel auf den äusseren Fussrand. Da wo dieses den letzteren trifft, beginnt der äussere Schnitt und geht parallel dem Fussrande 2—3 cm nach vorn. Ebenso wird ein gleich langer innerer Längsschnitt, der dicht hinter der Tuberositas navicularis beginnt, gemacht. Die beiden vorderen Endpunkte der Schnitte werden verbunden und der dorsale Lappen wird zurückpräparirt. Dann fixirt man bei plantarflectirtem Fusse die Tuberositas navicularis mit dem Finger und geht dicht hinter ihr zuerst in das Talonaviculargelenk ein, darauf in das Calcaneocuboidgelenk, indem man das Messer quer über den Fussrücken führt. Unter immer stärkerer Plantarflexion werden die seitlichen Bänder, das Lig. calcaneo-cuboideo-naviculare und die plantaren Bänder durchtrennt. Dann wird ein langes Amputationsmesser hinter dem Naviculare resp. Cuboides eingesetzt und mit sägenden Zügen dicht am Knochen nach vorne geführt, so dass die plantaren Sehnen und Muskeln in dem Lappen bleiben. Ist der Lappen lang genug — man prüft dies vor seiner Durchschneidung, indem man ihn an den Stumpf anpasst — so wird das Messer senkrecht zur Sohle gewendet und der Lappen abgetrennt. Die zu unterbindenden Hauptgefässe sind die Art. dorsalis pedis und die Art. plantaris externa und interna.

Wenn hinreichend Haut von der Planta pedis erhalten werden kann, so ist statt der doppelten Lappenbildung die Bildung eines einzigen grossen plantaren Lappens entschieden vorzuziehen, weil die Narbe dann auf dem Rücken des Fusses liegt. Man geht in diesem Falle mit einem dorsalen Querschnitt durch die Weichtheile sofort in das Gelenk ein. Die seitlichen Endpunkte des Querschnittes stimmen mit den Anfangspunkten der vorher erwähnten Seitenschnitte überein. Man kann den äusseren Endpunkt auch so bestimmen, dass man von der Tuberositas metatarsi V 2 cm — die Breite des Cuboides — nach rückwärts misst. Im übrigen wird die Operation so wie oben beschrieben ausgeführt, nur muss der plantare Lappen länger sein und etwa bis zu dem Köpfchen der Metatarsi reichen.

Man hat viel darüber gestritten, ob die functionellen Resultate nach dieser Operation hinreichend gute seien, um die Ausführung der Operation zu berechtigen. Heute unterliegt es aber wohl keinem Zweifel mehr, dass die Operation sich ein dauerndes Bürgerrecht erworben hat.

Der Haupteinwand gegen die Operation war, dass sich durch den Zug der Achillessehne eine Retraction der Ferse, eine Equinusstellung, ausbilde, so dass die Narbe gezerrt und gedrückt und infolge dessen schmerzhaft würde und exulcerirte. Ausserdem sollte eine Valgusstellung, die sich bei der Belastung des Stumpfes entwickelt, zu ähnlichen Beschwerden wie beim Plattfuss Veranlassung geben. In der That tritt fast regelmässig nach der Operation eine Plantar-

flexion und Abduction des Stumpfes, also eine Equinovalgusstellung, auf. Zum Theil mag die Plantarflexion direct nach der Operation bei mangelhafter Nachbehandlung durch den Zug der Achillessehne und die Eigenschwere des Fusses, wie bei den paralytischen Spitzfüssen entstehen, weil die Sehnen der Dorsalflexoren durchschnitten werden. Allein diesen fehlerhaften mechanischen Verhältnissen kann man wohl leicht durch geeignete Verbände begegnen. Wichtiger ist die Belastung des Stumpfes. Da die vordere Hälfte des Fussgewölbes wegfällt, so muss die Kuppel des Gewölbes zum Stützen verwertbet werden, und hierzu ist unbedingt eine leichte Plantarflexion im Knöchelgelenk nöthig, bis das vordere Ende des Talus und Calcaneus den Boden erreicht. Da ferner der Innenrand des Fusses, der Taluskopf höher über dem Boden steht als das vordere Ende des Calcaneus, so muss er tiefer hinabsinken als der äussere Rand, es muss also eine leichte Valgusstellung eintreten.

Fig. 314.



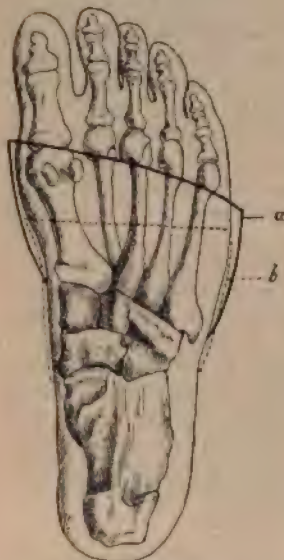

Plantarer Lappen.  
a für die Exarticulation nach  
Lisfranc. b für die nach  
Chopart.  
(Nach v. Bergmann.)

Eine leichte Equinovalgusstellung ist also, wenn sie nicht durch geeignete Prothesen verhindert wird, nach der Operation eine physiologische Nothwendigkeit. Sie wird an und für sich, wenn sie nicht durch fehlerhafte Nachbehandlung pathologisch gesteigert wird, bei gesunden Leuten mit kräftiger Muskulatur die Tragfähigkeit des Stumpfes nicht hindern, bei elenden Individuen aber kann sie wohl zu Schmerzen, wie sie beim Plattfuss vorkommen, führen. Besonders wird aber eine relative oder gänzliche Unbrauch-

barkeit des Stumpfes eintreten, wenn, wie so oft in vorantiseptischer Zeit, die active Beweglichkeit des Stumpfes fehlt oder die Gelenke durch Entzündungen und Verwachsungen in ihrer fehlerhaften Stellung fixirt sind. Vor allem kann eine fehlerhafte Lagerung der Narbe, so dass diese in den Bereich der Stützfläche des plantarflectirten Stumpfes fällt, den Stumpf ganz unbrauchbar machen.

Die wichtigsten Maassnahmen zur Vermeidung dieser ungünstigen Folgen sind also die Bildung eines grossen plantaren Lappens, damit die Narbe wenn möglich ganz auf dem Dorsum des Fusses liegt, und zweitens die Verhinderung der Equinovalgusstellung, so weit als möglich, und die Erhaltung der activen Beweglichkeit, vor allem der Dorsalflexion. Zu diesem Zwecke vernäht man vor dem Verschluss der Wunde die Sehnen der Dorsalflexoren mit der Plantarfascie, damit sie mit der Stumpfnarbe verwachsen. Der Verband muss den Stumpf in Dorsalflexion halten. Dazu genügen zwei Bindentouren, welche von der Wadenfläche über den Stumpf nach vorne laufen und durch Cirkeltouren um den Unterschenkel fixirt werden, jedoch ist eine Sicherung der Stellung durch Schienen oder ein paar Gypsbindentouren rathsam. Sofort nach Heilung der Wunde sollen die Bewegungen geübt werden

und sobald der Patient auftreten soll, erhält er einen Schuh mit seitlichen Schienen, welche wohl eine Dorsalflexion, aber nicht eine Plantarflexion über einen rechten Winkel gestatten. Die Sohle des Schuhs steigt schief nach vorne auf, etwa dem normalen Fussgewölbe entsprechend, und erhält so den Stumpf in Dorsalflexion. Sollte bei mangelhafter Nachbehandlung einmal ein Spitzfuss eingetreten sein, so wäre eine gewaltsame Correction in Narkose, eventuell mit Tenotomie der Achillessehne, anzurathen. Sonst aber halten wir die Tenotomie für überflüssig.

Helferich hat gerathen, den Proc. ant. calcanei in Gestalt einer Pyramide abzusägen, weil er bei Equinusstellung gegen die Sohle drückt und in einem Falle einen Decubitus erzeugt hatte. Wir halten dies zwar nicht für nöthig, jedoch ist es eine so geringe Complication der Operation, dass man den Vorschlag wohl beachten kann. Der zweite Vorschlag Helferich's, zur Vermeidung der Equinusstellung eine Arthrodese des Knöchelgelenkes auszuführen, wird wesentlich dann in Frage kommen, wenn, wie in Helferich's Fall, die Unterschenkelmuskulatur gelähmt ist. Sonst scheint uns auch diese Modification nicht nothwendig zu sein.

Bei mangelhafter Weichtheilbedeckung des Stumpfes kann man nach der Exarticulation noch die Gelenkflächen des Talus und Calcaneus absägen (Amputatio talo-calcanea), jedoch soll man dabei das Sprunggelenk nicht eröffnen. Umgekehrt kann man auch, um einen längeren Stumpf zu erhalten, zwischen Naviculare und Keilbeinen exarticuliren und das Os cuboides quer durchsägen. Diese Operation hat den Vortheil, dass der Ansatz des Tibialis posticus erhalten bleibt.

#### 4. Exarticulatio tarso-metatarsae nach Lisfranc.

Die Exarticulation geschieht in der Gelenklinie zwischen den Metatarsis einerseits, den drei Keilbeinen und dem Würfelbein andererseits.

Die Gelenklinie verläuft von der deutlich fühlbaren Tuberositas metatarsi V schräg nach innen und vorn und beschreibt dabei eine schwach gekrümmte unregelmässige Bogenlinie. Während die Gelenkflächen für die drei letzten Metatarsi ungefähr in dieser Linie liegen, tritt die Gelenkfläche für den 2. Metatarsus gegenüber derjenigen für den 3. Metatarsus etwa  $\frac{1}{3}$  cm proximalwärts zurück. Dagegen liegt das Gelenk des 1. Metatarsus wieder in der erwähnten Bogenlinie und etwa 1 cm vor dem Gelenke des 2. Metatarsus. Die Gelenke werden durch starke dorsale und plantare Bänder zusammengehalten. Durch die Ligamenta interossea interarticularia werden in der Gelenklinie drei getrennte Gelenkhöhlen geschaffen. Die erste liegt zwischen 1. Keilbein und 1. Metatarsus, die zweite zwischen 2. und 3. Keilbein und 2. und 3. Metatarsus, die dritte zwischen Würfelbein und 4. und 5. Metatarsus. Diese Anordnung der Gelenkhöhlen ist vor allem bei den Eiterungen und den Resektionen der einzelnen Gelenke resp. der Exarticulation einzelner Metatarsi von Bedeutung.

Die Stumpfdeckung geschieht wie bei der Chopart'schen Operation entweder durch einen kleineren dorsalen und grösseren plantaren, oder allein durch einen grossen plantaren Lappen. Da in letzterem Falle die Narbe oft gerade auf der oberen Kante der Keilbeine und des Würfelbeines liegt, so ziehen wir die doppelte Lappenbildung vor.

Man macht zwei seitliche Längsschnitte, von denen der äussere dicht hinter der leicht fühlbaren Tuberositas metatarsi V beginnt und etwa 3 cm lang ist. Den Anfangspunkt des inneren Schnittes dicht hinter dem Gelenk des Metatarsus I bestimmt man, indem man von der Tuberositas navicularis etwa 3 cm nach vorn abmisst, oder besser, indem man von der Tuberositas metatarsi V auf den inneren Rand des zwischen Pro- und Supination gehaltenen Fusses ein Perpendikel fällt, den Abstand desselben von der Tuberositas navicularis misst und dieses Maass nach vorn von dem Perpendikel überträgt. An diesem Punkte beginnt der etwa 2–3 cm lange Schnitt. Dann werden die Endpunkte der Schnitte über dem Dorsum mit einander verbunden und der Lappen zurückpräparirt. Nun eröffnet man bei starker Plantarflexion des Fusses, wenn man am rechten Fuss operirt, zuerst das Gelenk des 5. Metatarsus, welches schräg nach vorn innen etwa in einer Linie, deren Verlängerung den Grosszehenballen trifft, verläuft. Dann dringt das in schwach nach vorn convexem Bogen geführte Messer in die Gelenke des 3. und 4. Metatarsus ein. Jetzt überspringt man das Gelenk des Metatarsus II und schneidet dasjenige des Metatarsus I auf. Bei leichter Abduction der Metatarsi kann man dasselbe leicht finden. Erst nach dessen Eröffnung durchtrennt man durch Längsschnitte zu beiden Seiten des Metatarsus II die Verbindungen dieses Knochens mit dem 1. und 3. Keilbein und schneidet darauf das zurückliegende Gelenk des 2. Metatarsus quer auf. Sind so sämtliche Gelenke geöffnet, so gelingt die Durchschneidung der Ligg. interossea und plantaria sehr leicht, wenn man gewaltsam plantarflexirt und zugleich je nach Bedarf etwas ab- oder adducirt. Nun wird ein langes Messer hinter die Basen der Metatarsi eingesetzt und ebenso wie bei der Chopart'schen Operation ein hinreichend grosser plantarer Lappen gebildet. Der vordere Rand desselben muss sich entsprechend der schrägen Richtung der Gelenklinie an der Innenseite des Fusses weiter nach vorn erstrecken als an der Aussen Seite.

Exarticulirt man am linken Fuss, so ist die Eröffnung der Gelenke vom Aussenrande her zwar unbequem, aber dem Anfänger doch zu empfehlen, weil er das Gelenk des Metatarsus V leichter als das des Metatarsus I findet. Man kann den plantaren Lappen auch vor der Exarticulation umschneiden und zurückpräpariren.

Bei der Naht der Wunde empfiehlt es sich wiederum, die dorsalen Sehnen mit der Plantarfascie zu vereinigen.

Die Function des Stumpfes ist sicherer und besser als nach der Chopart'schen Operation, jedoch muss, da die vorderen Stützen des Fussgewölbes wegfallen, ebenfalls eine Abflachung des Fussgewölbes und Senkung des inneren Fussrandes, also eine leichte Equinovalgusstellung eintreten. Diese ist aber sehr gering und macht keine Beschwerden. Eventuell kann man den Schuh ähnlich wie nach der Chopart'schen Operation gestalten.

##### 5. Amputatio metatarsae nach Sharp.

Die Amputation im Bereich der Metatarsalknochen nach Sharp (Amputatio metatarsae), die älteste aller partiellen Fussamputationen, ist der Exarticulation im Tarsometatarsalgelenk vorzuziehen, weil sie eine längere Stützfläche und daher auch einen sichereren Gang gewährt. Allein sie ist selten indicirt, da die ganze Sohlenhaut bis zu den Zehen gesund sein muss. Sie kommt daher fast nur bei Verletzungen oder Frostgangrän der Zehen mit Betheiligung eines Theiles der Dorsal-



haut in Frage. Die Operation wird ganz analog der Lisfranc'schen mit einem grösseren plantaren und kleineren dorsalen Lappen ausgeführt.

#### 6. Exarticulation einzelner Metatarsalknochen und Zehen.

Die Exarticulation einzelner Zehen mit dem zugehörigen Metatarsus wird verhältnissmässig selten ausgeführt, einerseits weil nur wenige Erkrankungen sie nöthig machen, und andererseits weil sie stets mehr oder minder erhebliche Functionsstörungen macht und man sich deswegen stets überlegen muss, ob man nicht besser sämtliche Metatarsi entfernt.

Am häufigsten hinterlässt ohne Zweifel die Exarticulation metatarsi I schwerere Störungen beim Gehen. Manchmal übernimmt allerdings die zweite Zehe die Function der ersten, der Fuss bleibt in normaler Stellung oder wird sogar von den Patienten in einer geringen Varusstellung gehalten. Dann gehen die Patienten ziemlich gut. In anderen Fällen aber dreht sich der Fuss ganz in Valgusstellung, und dann wird die Function schlecht. Besteht schon ein Pes valgus, so stört die Exarticulation in der Regel viel weniger. Die Exarticulation eines der mittleren Metatarsi oder des fünften wird viel weniger schaden. Selbst zweie von ihnen kann man anscheinend ohne schlimme Folgen entfernen. Müssen aber die beiden inneren Metatarsi oder dreie der übrigen geopfert werden, dann thut man gut, die quere Amputation oder Exarticulation sämtlicher Metatarsi zu machen.

Die Exarticulation des Metatarsus I und V geschieht gewöhnlich mit einem Ovalärschnitt, der dem Schnitte, welcher zur Exarticulation des Daumens verwendet wird, ganz analog ist. Bei der 1. und 5. Zehe soll der dorsale Längsschnitt nicht am Fussrande oder auf der Mitte des Metatarsus, sondern mehr nach der Fussmitte hin liegen, damit die Narben nicht im Bereiche des seitlich wirkenden Druckes liegen. Auch für die Exarticulation eines oder zweier mittlerer Metatarsi eignet sich am besten der Ovalärschnitt. Sind zwei Metatarsi zu entfernen, so muss man darauf achten, dass am Dorsum nicht zu viel Haut entfernt wird, und muss am proximalen Ende des Schnittes einen Querschnitt ausführen, um bequem die beiden Gelenke freilegen zu können. Bei der Exarticulation der beiden äusseren Zehen führt man den dorsalen Längsschnitt über den 4. Metatarsus und lässt ihn an der Basis des Metatarsus winkelig oder bogenförmig nach aussen abweichen, um das Gelenk des 5. Metatarsus zu erreichen.

#### 7. Exarticulation sämtlicher Zehen.

Die Exarticulation sämtlicher Zehen in den Metatarsophalangealgelenken geschieht mit einem kleinen dorsalen und grösseren plantaren Lappen.

Man macht zwei laterale Längsschnitte auf der grossen und kleinen Zehe von dem Metatarsophalangealgelenke nach vorwärts bis zur Ebene der Digitalcommissuren (und zwar der plantaren Schwimmhäute). Dann umschneidet man die Zehen mit einem dorsalen Querschnitt, welcher in der Höhe der Interdigitalcommissuren verläuft, exarticulirt vom Dorsum

her die Zehen und bildet nun wie bei der Lisfranc'schen Operation durch Ausschneiden mit einem grossen Messer einen plantaren Lappen. Oder man bildet vor der Exarticulation den plantaren Lappen, indem man entsprechend dem vorderen Rande der plantaren Schwimmhäute einen Querschnitt, welcher die vorderen Enden des lateralen Schnitt trifft, ausführt und die Weichtheile zurückpräparirt.

Die Exarticulation einer der vier äusseren Zehen führt man mit einem Ovalärschnitt aus. Bei der Exarticulation des Hallux ist sehr sorgfältig darauf zu achten, dass die Narbe nicht vorne auf der Kuppe des Stumpfes oder auf dem Dorsum exponirt liegt. Daher ist die Deckung durch einen unteren inneren Lappen entschieden die beste, denn die Narbe liegt dann dicht an der 2. Zehe. Gelingt es nicht, den Stumpf so zu decken, so amputirt man am besten durch einen schrägen Sägeschnitt das Köpfchen des Metatarsus. Manche Operateure führen diese Amputation im Metatarsus stets aus. Dann geschieht dies durch einen Ovalärschnitt wie bei der Exarticulation des Metatarsus.

Bei der Exarticulation einzelner Phalangen bildet man wie an den Fingern am besten einen plantaren Lappen.

Bei der Amputation an den Zehen ist ebenfalls ein plantarer Lappen, oder zwei, ein kleinerer dorsaler und ein grösserer volarer Lappen zu empfehlen.

### Literatur.

- Lesson**, Verletzungen der unteren Extremitäten. Deutsche Chir. 1880. — **Syme**, Observations and clinical surgery. Edinburgh 1861. — **Pirogoff**, Klin. Chir. 1. Heft. Leipzig 1854. — **Séguin**, Gaz. hebdom. 1855. — **Günther**, Die Lehre von den blutigen Operationen am menschlichen Körper, 1859. 2. Th., S. 51. — **Bush und Hancock**, A course of lectures on the anatomy and surgery of the human foot. The Lancet 1-66, Vol. II, 116. — **Pasquier**, Quelques mots au sujet de l'amputation de Pirogoff modifiée etc. Bullet. et mém. de la société de chir. 1883, p. 202 (ref. Virchow-Hirsch). — **Le Fort**, Amputation ostéoplastique du pied. Ibid. 1882, p. 553. — **Dera**, Manuel de méd. opérat. par Malgaigne et le Fort, 8. Aufl. — **Pasquier**, De l'amputation par le procédé de Pirogoff. Thèse de Paris 1871. — **r. Esnarch**, Handb. der kriegschir. Technik. — **Tauber**, Eine neue Methode der osteoplastischen Amputation des Unterschenkels. L. Arch. Bd. 134, S. 287. — **Rossmoinski**, Osteopl. Fussamputation. L. Arch. Bd. 39, S. 361. — **r. Eiselsberg**, Osteoplast. Amputation des Fusses. Wien. Klin. 1859, Nr. 13. — **r. Bruns**, L. Arch. 1876, S. 665. — **Küster**, Ein zweckmässiger Ersatz der Operation von Le Fort. Festschrift z. 100jähr. Stiftungsfeier des med. Friedrich-Wilhelms-Instituts, S. 83. — **Caj. v. Textor**, Ueber Exarticulation des Fusses zwischen Sprung- und Fersenbein. Verh. der phys. med. Gesellsch. Würzburg 1850, Bd. 1, S. 11. — **Perrin**, De la valeur clinique de l'amputation sous-astragaliennne. Bullet. de thérapéut. 1875, p. 537. — **Chavezel**, Valeur relative de l'amputation sous-astragaliennne etc. Bull. de la société de chir. T. VII, p. 291. — **Martier**, De l'amputation sous-astragal. Gaz. hebdom. 1880, p. 210. — **Malgaigne**, Journ. de chirurgie. T. IV, p. 97. — **Blum**, Chirurgie du pied. Paris 1881. — **Hancock**, Operative surgery of the foot and ankle-joint, London 1875. — **Leyouest**, Mém. du hôp. 1856, Nr. 95. — **Länhart**, Compend. der chir. Operationslehre 1874. — **Helferich**, Ueber die Zulässigkeit der Chopart'schen Exarticulation. L. Arch. Bd. 39, S. 732. — **Godefroy**, L'arthrodie tibio-tarsienne faite en même temps que l'amputation de Chopart pour prévenir l'équinisme (ref. Polak). Bullet. de l'acad. de méd. 1893, p. 261. — **Lagnette**, De l'ablation de l'astragale comme complément de l'opération de Chopart etc. Lyon méd. 1896, p. 226. — **Lisfranc**, Nouvelle méthode opératoire pour l'amputation du pied. Paris 1815. — **Blasius**, Amputatio talo-calcanea. Arch. f. klin. Chir. Bd. 3, S. 521. — **Hays**, Triper's amputation of the foot. Dublin journ. of med. sciences 1881, Dec., p. 463. — **Wagstaffe**, Idem. London med. Record 1880, p. 134. — **Widmer**, Beiträge zur Kenntniss und Beurtheilung der Amput. talo-calcanea nach Blasius. In.-Diss. Zürich 1881. — **Gochans**, Partielle Fussamputationen. Wien. med. Presse 1886, S. 508, 520, 613, 644. — **Rydygier**, Osteodermoplast, Fussamputat. L. Arch. 1888, S. 657. — **Schinzinger**, Idem. Wien. med. Presse 1890, Nr. 42. — **Rogdonitz**, Dermoplast. Fussamputat. Wien. med. Presse 1890. — **Kransfeld**, Eine neue osteoplast. Amputationsmethode am Fuss. Centralbl. f. Chir. 1890, S. 369. — **Schade**, Ueber partielle Fussamputationen. — **Roux de Brignoles**, Manuel des amputations du pied. Paris 1894. — **Louvier**, Thèse de Nancy 1890. — **Leroux**, Thèse de Lyon 1892. — **Küster**, Eine neue Operationsmethode am Mittelfuss. Arch. f. klin. Chir. Bd. 31, S. 214. — **Nimier**, De l'amputation des quatre derniers métatarsiens. Arch. gén. 1893, Mars, p. 267. — Die klassischen Werke über chir. Operationslehre.

## Capitel 2.

## Resectionen am Fussgelenke und Fusse.

## 1. Resection des Fussgelenks (Talocruralgelenks).

Obwohl die typische Resection des Sprunggelenkes von Moreau dem Vater schon 1792 (atypische Resectionen schon früher) ausgeführt worden ist, gelangte sie doch erst zu allgemeinerer Anwendung, als B. v. Langenbeck durch seine Operationen im dänischen Kriege 1864 zeigte, dass man mit ihr vortreffliche functionelle Resultate erhalten könne. Langenbeck's Methode des bilateralen Längsschnittes, welche sich an diejenige Moreau's und die Modification derselben von Bourguery anlehnt, ist folgende:

Der äussere, etwa 6—8 cm lange Längsschnitt verläuft am hinteren Rande der Fibula vor den Peroneusehnen und überragt nach unten die Malleolenspitze um etwa 1 cm. Er wird sofort bis auf den Knochen geführt. Hüeter fügte noch einen zweiten Schnitt hinzu, welcher vom unteren Ende des ersten Schnittes spitzwinkelig nach aufwärts abgeht und dem vorderen Rande der Fibula 1—1½ cm folgt. Nun wird, im oberen Wundwinkel beginnend, der Knochen vom Periost entblösst. Im oberen Theil gelingt dies stumpf, im unteren Wundabschnitte, im Gebiete der Epiphyse und des Ansatzes der Gelenkkapsel muss man die Ablösung scharf mit dem Messer ausführen. Das Gelenk zwischen Tibia und Fibula wird eröffnet. Dann wird die Fibula mit der Ketten- oder Drahtsäge durchsägt. Die Kettensäge kann nur etwa 5 cm oberhalb der Malleolenspitze durch den Zwischenknochenraum geführt werden. Will man weiter abwärts reseciren, so muss man Stichsäge, Meissel oder die Drahtsäge anwenden, welche letztere gerade hier einen guten Ersatz für die Kettensäge darstellt. Darauf wird der Knochen mit einer Knochenzange gefasst und herausgestülpt, während man mit dem Messer das Lig. interosseum und die am Knöchel sich ansetzenden Bänder ablöst. Der Bandapparat soll zurückbleiben und die Sehnenscheiden der Peronei sollen nicht eröffnet werden.

v. Langenbeck empfahl nun als zweiten Act der Operation das Absägen der Gelenkfläche des Talus, weil dieser der Stichsäge weniger ausweicht, solange er noch in Verbindung mit der Tibia steht. Das abgesägte Stück bleibt in der Wunde liegen, bis die Tibia ausgelöst ist.

Gewöhnlich unternimmt man aber als zweiten Operationsact die Resection der Tibia. Ebenso wie an der Aussenseite führt man auch innen über die Tibia einen Längsschnitt und hebelt, im oberen Wundwinkel beginnend, das Periost ab. Am Knöchel selbst muss man das Periost wieder scharf abpräpariren. Dann wird die Tibia in derselben Höhe wie die Fibula durchsägt, mit der Knochenzange herausgestülpt und aus ihrer Bandverbindung am Malleolus herausgeschält. Bequemer ist es aber, wenn man nach Ablösung des Periostes und der Gelenkkapsel unter starker Abduction des Fusses das Lig. deltoides durchtrennt. Dann kann man den Fuss ganz nach aussen luxiren, so dass die Tibia innen weit vortritt und abgesägt werden kann. Darauf untersucht man den Talus und sägt mit der Stichsäge die Gelenkfläche von hinten nach vorne ab, während die Weichtheile, vor allem die dorsalen Sehnen, durch Elevatorium, Haken oder Compressen geschützt werden. Zur Fixation des Talus hat v. Bardeleben eine besondere Zange angegeben. Eventuell genügt es, die Knorpelfläche des Talus nur zu glätten, da auch dann eine feste Verwachsung eintritt.



Unter Umständen kann man sich mit einer Partialresection begnügen. Soll die Tibia z. B. bei Schussverletzungen erhalten werden, so kann man von dem äusseren Schnitt aus die Fibula und die Gelenkfläche des Talus reseciren. Ebenso kann man von dem inneren Schnitt aus allein die Tibia reseciren. v. Langenbeck fügte zu diesem Zwecke dem Längsschnitt einen nach unten convexen, den Knöchel umkreisenden Schnitt hinzu, so dass die Wunde die Form eines Ankers erhält. Hueter benutzte diesen Ankerschnitt auch bei den totalen Resectionen. Muss der ganze Talus entfernt werden, so verlängert man den inneren Längsschnitt etwas nach unten und fügt dann den nach unten convexen Schnitt oder einen einfachen Querschnitt, der auf das Sustentaculum tali fällt, hinzu. Löst man nun die Weichtheile ab, so übersieht man die ganze Innenfläche des Talus und auch die vordere und untere Gelenkfläche. Dann kann man den Talus ohne Schwierigkeiten exstirpiren und auch noch vom Calcaneus so viel abtragen, als nöthig ist.

Nach Vollendung der Resection wird die Wundhöhle mit Jodoformgaze tamponirt und die Haut erst secundär genäht oder es wird sofort die Naht angelegt. Bei kleinen Schnitten sind kaum einige Nähte erforderlich, bei grossen Schnitten lässt man wenigstens einen Wundwinkel auf jeder Seite offen und führt zwei Drains ein. Der Fuss wird rechtwinkelig fixirt und hochgelagert.

Der Erfolg bezüglich späterer Function des Fusses hängt von der Festigkeit des neuen Gelenkes und der Stellung des Fusses ab. Eine straffe Nearthrose mit geringer Beweglichkeit ist vielleicht das beste Resultat, jedoch gibt auch eine vollkommene Ankylose kaum eine schlechtere Function, da die vorderen Gelenke gewöhnlich an Beweglichkeit zunehmen und dem Gange wieder eine gewisse Elasticität geben. Schlaflle Nearthrosen oder Schlottergelenke machen dagegen den Fuss mehr oder weniger unbrauchbar. Man hat daher keine Veranlassung, durch methodische Bewegungsübungen eine grössere Beweglichkeit zu erstreben. Nach Resectionen, die wegen Verletzungen subperiostal ausgeführt werden, ist die Knochenneubildung meistens eine reichliche und die Consolidation eine schnelle. Nach Resectionen wegen Tuberculose kommen dagegen leichter schlaflle Nearthrosen vor, jedoch erfolgt die Heilung oft langsam und manche schlaflle Gelenke erhalten noch spät die genügende Festigkeit, wenn die Patienten mit guten Fixationsverbänden längere Zeit gegangen sind.

Mindestens ebenso wichtig für die spätere Function ist die Stellung des Fusses. Der Fuss soll rechtwinkelig zum Unterschenkel, in Mittelstellung zwischen Pro- und Supination (Ab- und Adduction) stehen und mit seiner Spitze weder zu stark nach aussen noch nach innen gedreht sein. Man soll daher vom Beginn der Nachbehandlung an sorgfältig auf diese Stellung des Fusses achten. Dieselbe Regel gilt für alle Resectionsmethoden des Fusses, nach welchen der Patient mit der Planta pedis auftreten soll. Eine fehlerhafte Stellung, die infolge einer Vernachlässigung dieser Regel eintritt, macht den Fuss mehr oder weniger unbrauchbar und nöthigt oft zu einem späteren gewaltsamen Redressement oder einer neuen orthopädischen Resection.

Die angegebene Langenbeck'sche Resektionsmethode kann, wie erwähnt, bei Gelenkverletzungen sehr gute Resultate geben, so dass man kaum nach anderen Methoden Verlangen tragen würde. Dagegen genügt sie keineswegs bei Tuberculosen des Gelenkes. Bei einer partiellen Resection der Gelenkknochen ist eine vollständige Uebersicht und Exstirpation der tuberculösen Synovialis gar nicht möglich, und selbst bei einer totalen Resection ist die Exstirpation der hinteren Kapselabschnitte sehr schwierig. Man müsste zu viel Knochen opfern, um diese Abschnitte gut zu erreichen, und würde eine mangelhafte Consolidation riskiren. Seitdem man die tuberculöse Natur der

Fig. 315.



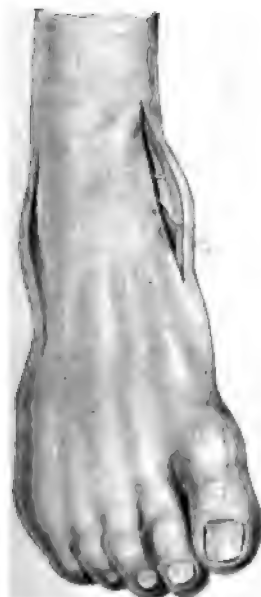

Schnittführung für die Fussgelenksresection nach König.

Fig. 316.



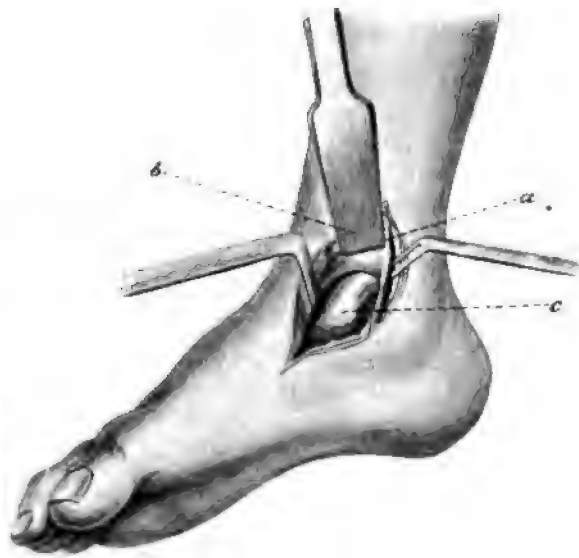

a Abgetrennte Knochenlamelle. b Meissel zur Entfernung der Tibiagelenkfläche. c Talus.

chronischen Gelenkentzündung und die Nothwendigkeit einer radicalen **Exstirpation** des tuberculösen Materiales, also auch der ganzen Synovialis erkannt hatte, hat man daher nach besseren Methoden gesucht. Die Zahl der Resektionsmethoden des Fusses, welche schon früher nicht unbeträchtlich war, ist dadurch ganz ausserordentlich gestiegen. Man kann wohl mehrere Dutzend Methoden resp. Modificationen zählen.

Von diesen weiteren Resektionsmethoden wollen wir nur die bekanntesten und wichtigsten anführen.

König führt zwei vordere seitliche Längsschnitte aus.

Der innere Schnitt beginnt 3—4 cm oberhalb des Gelenkes, zieht am vorderen Rande des Malleolus int. nach innen von den Strecksehnern abwärts über die innere Seite des Taluskörpers und -halses bis an das Talonaviculargelenk. Ihm parallel verläuft der äussere Schnitt am vorderen Rande des Malleolus ext. und endet am Sinus tarsi. Von beiden Schnitten



aus lassen sich nun die Weichtheile an der Vorderseite des Gelenkes im Ganzen ablösen und mit einem Haken als grosser Brückenlappen abheben, so dass man das ganze vordere Gebiet des Gelenkes übersieht. Ist der Talus wegen grosser tuberculöser Herde zu entfernen, so gelingt dies von den beiden Schnitten aus leicht, und man kann dann die Synovialis überall übersehen. Soll der Talus nicht sogleich entfernt werden, so werden die äusseren Schalen der Knöchel mit den Ansätzen der seitlichen Bänder durch einen breiten Meissel abgeschält (s. Fig. 316). Man meisselt zunächst parallel der äusseren Fläche der Knöchel und bricht durch Emporheben mit dem Meissel oder Elevatorium die Rindenschicht oben ein. In

Fig. 317.



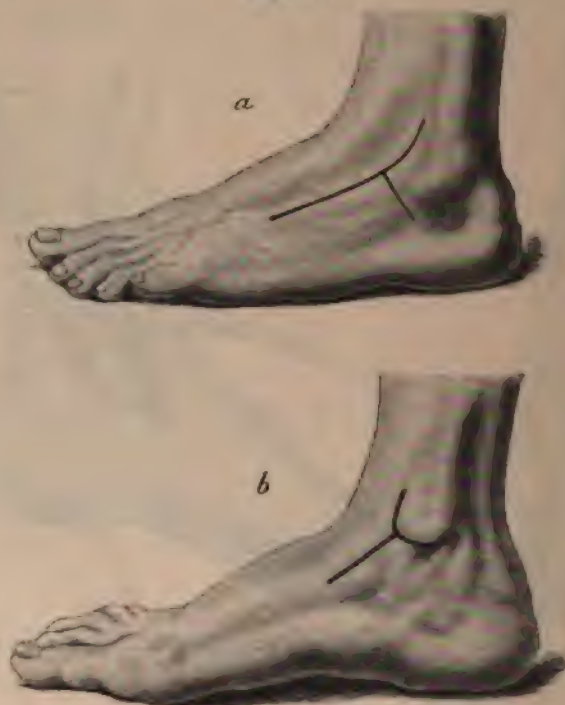

Fussgelenksresection nach Ollier.

den durch Haken aus einander gehaltenen inneren Schnitt wird nun ein breiter Meissel eingesetzt und das Gelenkende der Tibia abgeschlagen. Das abgemeisselte Stück wird am besten sogleich herausgeholt. Ebenso wird vom äusseren Schnitte aus die Fibula abgetrennt, wenn sie krank ist. Schliesslich wird die Talusrolle mit Meissel oder Stichsäge entfernt. Dann folgt die Exstirpation der Kapsel. Durch starkes Anziehen des Fusses, Emporheben des Brückenlappens und starkes Auseinanderziehen der Seitenschnitte kann man sich den hinteren Abschnitt der Synovialis zugänglich machen. Eventuell kann auch jetzt noch der ganze Talus exstirpiert werden, um das Calcaneusgelenk und das Naviculargelenk auszuräumen. Nach Beendigung der Operation bleiben die Wunden in der Mitte offen; sie werden drainirt, oder es wird ein Jodoformgazestreifen in die Höhle geführt, und die abgelösten Knöchelplatten werden fest nach innen gedrängt.

Die Methode König's legt die am häufigsten und schwersten erkrankten vorderen Gelenkabschnitte und das Gebiet des Talus in ausgezeichneter Weise frei. Nicht ganz leicht ist bei ihr die Exstirpation der hinteren Synovialis. Man kann sich dies nach dem Vorschlage von Bruns durch Hinzufügung hinterer Längsschnitte erleichtern. Sehr günstig ist die Erhaltung der Malleolen und seitlichen Bänder, da sie eine hinreichende Festigkeit der Nearthrose oder Ankylose gewährleisten.

Ollier operirt ebenfalls mit doppeltem vorderem Schnitte, aber er beginnt stets mit der Exstirpation des Talus.

Der äussere Schnitt (Fig. 317) fängt 5—6 cm oberhalb des Gelenkes an, verläuft vor dem Malleolus ext. abwärts in der Richtung zu dem Zwischenraum der 4. und 5. Zehe bis zum Cuboides. Trifft man auf die Sehne des Peroneus tertius, so zieht man sie mit den übrigen Sehnen nach innen. Auf diesen Schnitt setzt man 1 cm unterhalb der Knöchelspitze einen zweiten etwa 3,5 cm langen, der nach unten zieht, bis man die Sehne des Peroneus brevis sieht. Dann eröffnet man das Sprunggelenk und das Talocalcanealgelenk. Um das Talonaviculargelenk von aussen zu erreichen, muss man den Extensor brevis nach aussen ziehen oder ihn einkerben. Dann folgt der innere Längsschnitt, der vom vorderen Knöchelrande bogenförmig den inneren Knöchel umgibt. Von der Mitte dieses Schnittes zieht ein zweiter nach vorn abwärts zum Talonaviculargelenk. Eventuell werden noch ein oder zwei hintere Längsschnitte neben der Achillessehne ausgeführt, die später als Drainlöcher sehr dienlich sind. Darauf wird aussen der Talus von seinen Bandverbindungen mit Fibula und Calcaneus entblösst, das Talonaviculargelenk eröffnet und mit einem geknöpften Messer das Lig. interosseum zwischen Talus und Calcaneus durchschnitten. Das Lig. talo-fibulare post. wird ebenfalls von vorne oder von einem hinteren Hilfschnitt aus durchtrennt. Zuletzt erfolgt innen die Durchschneidung des Lig. deltoides und die Entblössung des Talus bis zu seinem Kopf. Dann lässt sich der Talus heraushebeln. Man hat nun freien Zugang zur ganzen Synovialis und kann auch von den Unterschenkelknochen tuberculöse Herde leicht entfernen. Nur soll man dabei die Form der Malleolengabel nicht zerstören.

P. Vogt hat ebenfalls empfohlen, den Talus stets zu entfernen. Er verwendet, ähnlich wie Ollier, einen grossen vorderen Längsschnitt und einen lateralen Querschnitt.

Der vordere Hautschnitt verläuft, entsprechend der Verbindung zwischen Tibia und Fibula, vom Unterschenkel über das Fussgelenk bis unterhalb der Chopart'schen Gelenklinie; beim Erwachsenen beträgt seine Länge ca. 10 cm. Die Sehnen des Extens. digit. long. werden medianwärts gezogen, der Extensor brevis wird eingeschnitten und lateralwärts gedrängt; dann wird die Kapsel in der ganzen Ausdehnung gespalten, das Collum und Caput tali freigelegt und das Lig. talo-naviculare durchschnitten; nachdem so die ganze vordere und äussere Partie des Talus freigelegt ist, wird auf den Längsschnitt ein lateraler Querschnitt gesetzt, der unter der Spitze des Mall. ext. endigt; die Weichtheile werden schichtweise bis auf den Talus durchtrennt, der Fuss stark supinirt, die Ligam. talo- und calcaneo-fibularia durchschnitten und der Bandapparat im Sinus tarsi mit dem Messer oder Meissel durchtrennt. Eine Resectionszange fasst das Collum tali, dreht den Talus nach aussen, so dass mit einem breiten Meissel der Bandapparat an der Innenseite abgehebelt werden kann. Die Trennung der Verbindungen mit dem Calcaneus hinten vollendet die Auslösung des Talus, nach der dann der Einblick in das Gelenk ein vollkommener ist.

Kocher wendet einen äusseren queren Bogenschnitt an.

Der Schnitt verläuft am rechtwinkelig gehaltenen Fuss von dem Aussenrande der Strecksehnen um den Malleolus ext. herum bis zur Achillessehne. Dabei soll vorn der laterale Ast des Nerv. peroneus und hinten der auf den Peronealsehnen liegende Nerv. saphenus ext. geschont werden (Fig. 318 a u. b). Nun dringt der Schnitt vorn zwischen den Extensoren und der Fibula bis auf die laterale Talusfläche und trennt an dieser die Kapsel bis zum Malleolus ext. ab. Dann folgt die Abtrennung der Bänder am Malleolus ext. Nach Spaltung ihrer Scheide werden die Peronealsehnen auf die Seite gezogen und die Gelenkkapsel wird sammt dem Periost zuerst auf der vorderen, dann auf der hinteren Seite von der Fibula zur Tibia bis zum Malleolus internus mit scharfem Raspatorium abgehelt.

Fig. 318 a.



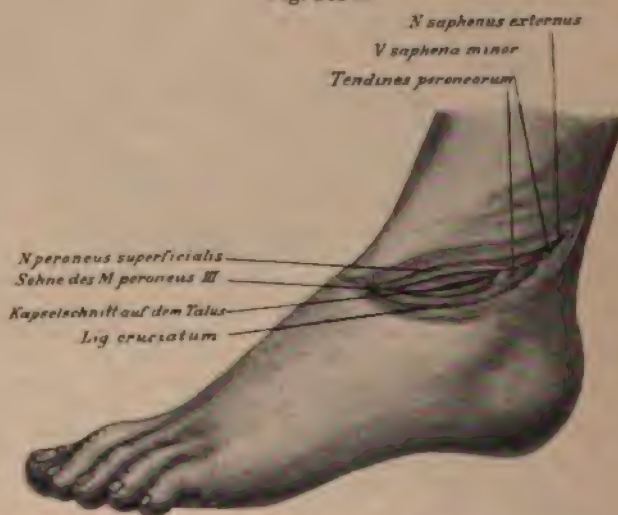

Fussgelenksresection nach Kocher.

Bei Schwierigkeit des Abziehens werden die Peronealsehnen temporär durchschnitten und nachher wieder zusammengenäht. Nun lässt sich mit einiger Anstrengung das Sprunggelenk aufklappen und der Fuss so weit einwärts luxiren, dass die Planta pedis an der Innenseite des Unterschenkels aufwärts sieht. Schneidet man dann von innen her die Bänder am Mall. int. durch, so hat man freien Ueberblick über das Gelenk, kann dasselbe ausräumen und eventuell auch den Talus exstirpiren. Will man letzteren erhalten, so hüte man sich vor Eröffnung des Talotarsalgelenkes.

Lauenstein empfahl einen äusseren Längsschnitt, der in ähnlicher Weise schon früher von Albanese angewendet worden war.

Der Hautschnitt beginnt 10–12 cm oberhalb der Knöchelspitze da, wo die Fibula zwischen Peroneus brevis und tertius zu Tage tritt, wendet sich am unteren Ende des Malleolus in flachem Bogen nach vorn und endet etwa in der Ebene des Talonaviculargelenkes. Dann Spaltung der Fascie am hinteren Rande der Fibula und Eröffnung der Scheide der Peronealsehnen. Die Muskelbäuche der Peronei und der Flexor hall. long. werden von der Tibia und Fibula etwa bis zur Mitte der letzteren ab-

gelöst und abgezogen. Dann Eröffnung des Sprunggelenkes vor dem Mall. ext. und Ablösung der Weichtheile mit dem Ansätze der Kapsel an der Tibia, während die Strecksehnen nach vorne gezogen werden, Spaltung des Lig. cruciatum und der den Talushals seitlich bedeckenden Weichtheile. Schliesslich werden noch die Bänder, welche den Mall. ext. mit dem Talus und Calcaneus verbinden, durchtrennt. Jetzt kann man, wie bei der Kocher'schen Methode, das Gelenk aufklappen und luxiren.

Vorderer Querschnitt von Heyfelder und Sédillot, von Hueter und neuerdings auch von zahlreichen anderen Autoren empfohlen. Der Schnitt verläuft vorn von einem Malleolus zum anderen.

Fig. 318 b.



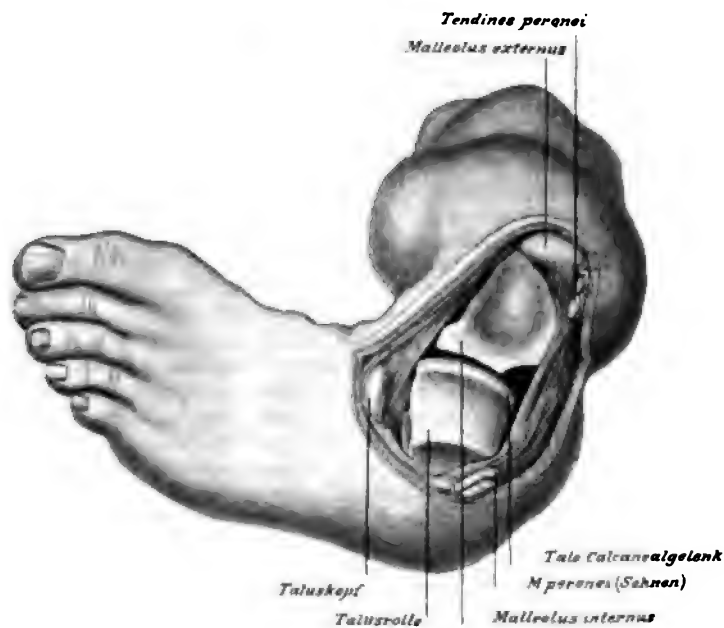

Fussgelenksresektion nach Kocher.

Die Art. tibialis antica wird doppelt unterbunden. Der Nerv. peroneus und die Sehnen werden vor der Durchschneidung durch Catgutfäden angeschlungen, um später genäht zu werden. Dann folgt die quere Eröffnung des Gelenkes. Die Uebersicht über das Gelenk ist ausgezeichnet, sobald auch die seitlichen Bänder durchtrennt sind.

Führt man den Schnitt nicht einfach quer, sondern bogenförmig nach vorn, so dass ein vorderer Lappen gebildet wird, der bis zum Lisfranc'schen Gelenk reichen kann, so erhält man zugleich ausgezeichnete Uebersicht über die vorderen Gebiete des Tarsus und kann sehr gut auch von diesen beliebig viel reseciren. Erweist sich die Erkrankung allzu ausgedehnt für die Fussgelenksresektion, so kann man von diesem Lappenschnitte aus unmittelbar in die Bruns'sche Resectio tibio-calcanea (s. u. S. 678) übergehen. Der Lappenschnitt hat ausserdem den Vortheil, dass eine sorgfältige Naht der Sehnen nicht unbedingt nöthig ist. Die



Sehnen verwachsen in der Narbe, die Beweglichkeit des Vorderfusses und der Zehen kehrt daher auch ohne Naht zurück. Wir haben mehrfach nach einer solchen Schnittführung die ganze Wunde lange Zeit durch Tamponade offen gehalten und trotzdem eine Beweglichkeit der Zehen erreicht.

Es sind weiterhin noch diejenigen Operationsmethoden zu erwähnen, welche das Sprunggelenk von der hinteren oder von der Sohlenfläche aus ausräumen wollen, oder welche bei gesundem Vorderfuss die erkrankten hinteren Abschnitte des Tarsus ausschalten wollen (*Tarsectomia posterior*). Hierzu sind hintere oder untere Quer- oder Bogenschnitte angegeben worden. Schon Carl Textor eröffnete durch einen hinteren Querschnitt mit Durchtrennung der Achillessehne das Sprunggelenk. F. Busch gab einen unteren Querschnitt in Steigbügelform an.

Der Schnitt beginnt am Malleolus ext., zieht, etwas gegen die *Tuberositas calcanei* geneigt, durch die Fusssohle und endet am Mall. int. Sehnen, Gefässe und Nerven werden aus der hinteren Furche beiderseits über die Malleolen herübergehoben. Dann durchsägt man den Calcaneus vom Vorderrande der *Tuberositas* an bis zum Hinterrande seiner dem Talus zugewendeten Gelenkfläche. Nach Spaltung der hinteren Kapselwand lassen sich die beiden Hälften des Fersenbeines aus einander ziehen, und das Sprunggelenk ist für die weiteren Eingriffe zugänglich. Zuletzt werden die Fersenbeinstücke mit Silberdraht wieder vereinigt und die Haut darüber genäht. Die Methode hat den Nachtheil, dass sie eine Narbe in der Sohle hinterlässt, die beim Gehen Schmerzen verursachen kann, besonders wenn die Vereinigung der Knochen keine tadellose ist.

Ssabanejew bildete einen dreieckigen hinteren Lappen mit oberer Basis, dessen obere Ecken den beiden Malleolen entsprachen, dessen untere Spitze den Ansatzpunkt der Achillessehne am hinteren Fortsatze des Calcaneus traf. Dieser Fortsatz wurde im Weichtheilschnitt abgesägt und mit dem Lappen nach oben geschlagen. Nach Ausräumung des Gelenkes vereinigte Ssabanejew die Knochensägeflächen mit einem Elfenbeinnagel.

Ganz ähnlich ist die Modification von Bogdanik. Schnitt von der Spitze des einen Malleolus zu der des anderen, 1 cm oberhalb der Fusssohle. Durchsägung des Calcaneus und nach Ausräumung des Gelenkes resp. Exstirpation des Talus Vereinigung der Calcaneusstücke durch Knochennaht.

Die Methode von Busch hat den grossen Nachtheil, dass sie eine Narbe in der Sohle hinterlässt, die beim Gehen Schmerzen verursachen kann. In geringerem Maasse trifft dieser Vorwurf die Methoden von Ssabanejew und Bogdanik, jedoch liegt auch bei diesen Methoden die Narbe recht exponirt an der Ferse. Alle drei Methoden haben aber den Nachtheil, dass man bei Eiterungen nicht sicher auf eine tadellose Zusammenheilung der Knochen rechnen kann.

## 2. Resection und Exstirpation des Calcaneus.

Zur Resection resp. Exstirpation des Calcaneus kann man einen horizontal verlaufenden U-Schnitt (Rigaud) verwenden.

Der Schnitt verläuft unten über den Fersenfortsatz mit Durchtrennung der Achillessehne und an den Seiten bis zur vorderen Grenze des Knochens. Der Schnitt soll innen so nahe der Sohle verlaufen, dass die Art. tibial



post. nicht verletzt wird. Dann wird der plantare Lappen mit allen Weichtheilen, wenn möglich subperiostal, abgelöst. Ebenso löst man das Periost mit der Insertion der Achillessehne von der hinteren Fläche und sämtliche Weichtheile mit den Sehnenscheiden von den Seitenflächen des Knochens. Nach Eröffnung des Calcaneocuboid- und des Talocalcanealgelenkes kann man dann von hinten und von vorn her die starken Bänder des Sinus tarsi durchschneiden und den Knochen herausziehen.

Diese Methode gibt viel Raum, legt das Operationsgebiet sehr gut frei und ist daher zu empfehlen, wenn es sich um Exstirpation von Tumoren des Calcaneus handelt, aber sie durchtrennt den Ansatz der Achillessehne. Für die spätere Function ist es aber sehr günstig, wenn man den Ansatz der Achillessehne und seine Verbindung mit dem Periost der plantaren Calcaneusfläche erhalten kann.

Daher scheint uns für gewöhnlich der äussere Winkelschnitt Ollier's empfehlenswerther zu sein.

Der senkrechte Theil dieses Schnittes beginnt 3 cm oberhalb der Spitze des äusseren Knöchels am äusseren Rande der Achillessehne und zieht abwärts bis unter die Tuberositas calcanei; der wagerechte Theil verläuft von hier aus am äusseren Fussrande entlang bis zur Tuberositas metatarsi V und wendet sich etwas nach oben. Man entblösst zunächst die äussere und hintere Fläche des Calcaneus und lässt dabei den Ansatz der Achillessehne in Zusammenhang mit dem Periost der Plantarfläche. Ist der hintere Abschnitt des Fersenfortsatzes — bei Kindern die hintere Epiphyse — gesund, so erhält man sie. Dann zieht man die Achillessehne mit der Haut auf die Innenseite des Knochens, entblösst die untere und die ganze äussere und so weit als möglich hinten die innere Fläche des Knochens und eröffnet das Calcaneocuboidgelenk. Darauf eröffnet man mit einem spitzen Messer das Talocalcanealgelenk, durchschneidet, während man den Knochen mit einer Fassungszange stark abwärts drängt, die Ligamenta interossea und vollendet die Ablösung der Weichtheile an der Innenfläche. Letztere kann man sich bei sehr starker Schwellung auch durch einen Schnitt an der Innenseite noch erleichtern. Drainage und Naht, oder Tamponade der Höhle.

Ein vollkommener Verlust des Fersenbeines hebt, wenn keine hinreichende Regeneration des Knochens eintritt, die Brauchbarkeit des Fusses nicht auf, schädigt sie aber doch immerhin in erheblichem Maasse. Die Wölbung der Fusssohle ist aufgehoben, die Rotation und vor allem die Plantarflexion ist erheblich behindert, die Abwicklung der Ferse beim Gehen unmöglich, der Gang daher stampfend. Man kann dies allerdings durch Einlagen hinten in den Schuh etwas bessern. In der Regel sind aber die Resultate weit besser, wenn man das Periost erhalten konnte, da von diesem eine partielle Regeneration des Knochens ausgeht. Ganz besonders ist dies der Fall bei jugendlichen Individuen und vor allem nach osteomyelitischen Nekrosen. Dass die Erhaltung des Achillessehnenansatzes und wenn möglich der hinteren Epiphyse sehr zur Besserung des Schlussresultates beiträgt, haben wir schon erwähnt. Ebenso wichtig ist es, wenn man ein Stück des Proc. anterior erhalten kann. Man wird dies schon deswegen versuchen, weil man so die Eröffnung der vorderen Gelenke des Calcaneus vermeidet.

## 3. Resection und Exstirpation des Talus.

Zur Exstirpation des Talus empfiehlt sich am meisten ein äusserer Schnitt; am besten eignen sich die von Vogt und Ollier für die Resection des Fussgelenks angegebenen Schnitte (s. o.).

## 4. Tarsectomia posterior.

Unter den Resectionen, welche darauf ausgehen, ausgedehntere Gebiete des Tarsus auszuschalten, kann man zwei einigermaassen typische Operationskategorien unterscheiden, die Tarsectomia posterior und die Tarsectomia anterior.

Bei der Tarsectomia posterior wird bei gesundem Vorderfuss der hintere Abschnitt des Tarsus mit der Gelenkfläche der Unterschenkelknochen oder ohne dieselbe entfernt, wobei dann der Rest des Fusses als Sohlenfuss oder als Spitzfuss benutzt wird.

Will man Talus und Calcaneus entfernen, so empfiehlt Ollier, von dem oben erwähnten Schnitte zur Calcaneusexstirpation aus zuerst den Calcaneus herauszunehmen und dann von demselben Schnitte aus den Talus. Es gelingt das ziemlich leicht. Eventuell fügt man den vorderen inneren oder auch den äusseren Schnitt Ollier's hinzu, um bequemer auch das Talocruralgelenk ausräumen zu können. Die Malleolen sucht man zu erhalten und schiebt das Schiffbein in die Malleolengabel. Der Fuss wird kürzer aber hinreichend fest, und wenn das Periost des Calcaneus geschont wurde, bildet sich im Laufe der Jahre eine nicht unerhebliche Knochenmasse, so dass sogar wieder der hintere Fersenvorsprung auftreten kann. Hat man zuerst von vorne her das Sprunggelenk eröffnet und stellt sich dann nach Exstirpation des Talus die Nothwendigkeit heraus, auch den Calcaneus zu entfernen, so empfiehlt Ollier hierzu noch den hinteren äusseren Winkelschnitt hinzuzufügen.

Zur Exstirpation des Talus und Calcaneus lassen sich auch die hinteren oder unteren Querschnitte von Busch, Hahn und Bogdanik verwerthen, jedoch scheinen sie uns weniger günstig zu sein als obige Methode oder als der vordere Quer- oder Bogenschnitt. Letzterer ist zumal dann, wenn man den unteren Theil des Calcaneus erhalten kann, sehr günstig.

v. Bruns hat gezeigt, dass die Erhaltung des unteren Calcaneusstückes oft möglich und von grossem Werthe ist. Er exstirpiert den Talus, trägt die Gelenkfläche der Unterschenkelknochen und die obere Fläche des Calcaneus ab und passt dann die beiden Knochenwundflächen aufeinander. Er erzielt dadurch eine knöcherne Ankylose. Die Resultate sind bezüglich Form und Function des Fusses ausgezeichnete. Zu dieser Bruns'schen „Resectio tibio-calcanea“ eignet sich am besten der vordere Bogenschnitt. Bruns wandte aber auch einen hinteren Querschnitt durch die Achillessehne oder seitliche Schnitte wie zur Resection des Talocruralgelenkes an.

Bei der osteoplastischen Resection des Tarsus nach Wladimiroff-Mikulicz wird der hintere Abschnitt der Fusswurzel entfernt und der vordere mit den abgesägten Unterschenkelknochen

in Spitzfussstellung vereinigt, so dass der Patient auf den Köpfchen der Metatarsi geht.

An der Fusssohle werden durch einen queren Schnitt, der innen vor der Tuberositas navicularis beginnt und am äusseren Fussrande hinter der Tuberositas metatarsi V endet, sämtliche Weichtheile bis auf den Knochen durchtrennt. Ein zweiter Querschnitt verläuft oberhalb der Ferse von dem hinteren Rande des einen Malleolus bis zu demjenigen des anderen und durchtrennt die Achillessehne. Die Endpunkte der beiden Querschnitte werden durch zwei Schnitte zu beiden Seiten des Fusses, welche direct auf den Knochen dringen, verbunden. Unter starker Dorsalflexion des Fusses wird das Talocruralgelenk von hinten her eröffnet und Talus und Calcaneus werden aus den Weichtheilen des Fussrückens herausgelöst und im Chopart'schen Gelenke exarticulirt. Mit den Knochen fällt auch die umschnittenen Haut der Ferse und der seitlichen Fussränder fort, so dass der Vorderfuss nur an einer breiten dorsalen Weichtheilbrücke hängt. Nun werden die Malleolen mit der Gelenkfläche der Tibia und ebenfalls die Gelenkflächen des Cuboides und Naviculare abgesägt und nach Unterbindung der Gefässe, namentlich der Art. tib. post. und der peripheren

Fig. 319.



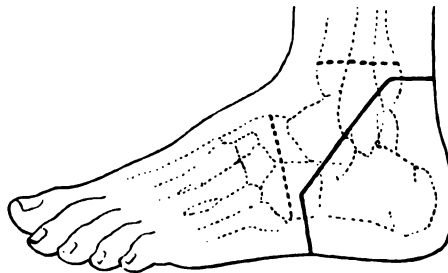

Osteoplastische Resection nach Wladimiroff-Mikulicz.  
(Nach v. Bergmann.)

Stümpfe der Art. plantaris ext. und int. werden die Sägeflächen auf einander gestellt. Der Fuss befindet sich dann in hochgradiger Spitzfussstellung.

Zur Sicherung der knöchernen Vereinigung hat man Knochennähte oder Fixiren durch Nägel angewendet, jedoch scheint auch ohne diese Mittel die Consolidation selten auszubleiben. Tiefe Catgutnähte durch die Weichtheile genügen daher in der Regel. Da der Patient später auf den Köpfchen der Metatarsi bei stark dorsalflectirten Zehen gehen soll, muss man bei der Nachbehandlung von Anfang an auf eine starke Dorsalflexion der Zehen achten. Am besten durchschneidet man die Sehnen der Plantarflexoren.

Der Stumpf, der einen an der Spitze mit Kork ausgefüllten, gut stützenden Stiefel erhält, ist in der Regel  $1\frac{1}{2}$  cm länger als das gesunde Bein, was durch Erhöhung der Sohle an diesem Beine auszugleichen ist.

Diese Operation ist in mannigfaltiger Weise modificirt worden. Man hat bald mehr bald weniger von den Knochen resecirt, je nachdem dieselben mehr oder weniger erkrankt waren, oder je nachdem man eine Verlängerung des Gliedes erstrebte oder nicht. Ebenso hat man die Weichtheilschnitte geändert, sei es weil die Weichtheilerkrankungen dazu nöthigten, oder sei es, weil man darauf ausging,



die Weichtheile an der Innenseite mit den Gefässen und Nerven zu erhalten. Wir müssen in Betreff dieser Modificationen auf die Literaturzusammenstellungen von Lossen und Kummer verweisen.

Die Endergebnisse der Operation sind im Grossen und Ganzen gute. Unter 73 Fällen, die Kohlhaas 1891 zusammenstellte, konnten die Patienten in 56 Fällen gut und sehr gut auftreten und gehen. Im Allgemeinen ist die Operation nur dann indicirt, wenn ausser dem Knochen auch die Weichtheile der Ferse erheblich erkrankt sind und nicht erhalten werden können. Sind diese aber gesund, so ist die oben beschriebene Tarsctomia posterior, nach welcher der Fuss als Sohlenfuss benutzt werden kann, vorzuziehen. In einigen Fällen hat man jedoch die Operation mit Erfolg ausgeführt, um ein verkürztes Bein zu verlängern, z. B. bei Lähmung des Fusses und Atrophie des Beines (v. Bruns). Man kann eine Verlängerung des Beines um mehrere Centimeter erreichen, wenn man nur wenig von dem Knochen entfernt.

### 5. Tarsctomia anterior.

Als Tarsctomia anterior bezeichnen wir die quere Resection der vorderen Tarsalknochen und eventuell auch eines Theiles des Metatarsus.

Man kann sehr wohl einzelne der kleinen Tarsalknochen extirpiren ohne wesentliche Schädigung der Function des Fusses, aber diese Operationen sind nur selten indicirt, da in der Regel mehr als ein Knochen und ein Gelenk erkrankt ist. Muss man aber ein etwas grösseres Stück des vorderen Tarsus reseciren, so ist es gewöhnlich rathsam, den Tarsus in seiner ganzen Breite quer zu reseciren, da dann die Function besser wird. Man kann die Querresction des Tarsus von zwei seitlichen Längsschnitten aus machen. Von diesen aus löst man die Weichtheile auf dem Dorsum und der Planta pedis ab und sägt in querer Richtung das zu entfernende Stück des Tarsus und eventuell des Metatarsus heraus. Leichter ist die Operation, wenn man einen dorsalen Lappen, dessen Basis nach hinten liegt, bildet. Man hat auf diese Weise eine viel bessere Uebersicht über das erkrankte Gebiet. Entfernt man sehr viel Knochen, so kann man den dorsalen Lappen nachträglich entsprechend kürzen. Sind die dorsalen Weichtheile erkrankt, was sehr oft der Fall ist, so entfernt man sie in querer Richtung mit den Knochen.

Nach der Resection wird die Wunde zuerst einige Tage tamponirt oder auch sofort vernäht. Die Knochenflächen werden an einander geschoben, damit sie fest mit einander verwachsen. Es ist zu diesem Zwecke stets gut, die Resectionslinie nicht in die Gelenke zu verlegen, sondern mit der Säge oder dem Meissel quer durch den gesunden Knochen zu gehen. Die Sehnen werden genäht, jedoch ist dies nicht unbedingt nöthig, da auch ohne Naht durch die Verwachsung der Sehnen in der Narbe eine hinreichende Beweglichkeit der Zehen zu Stande kommt. Die Drainage erfolgt von den Seiten her, oder man legt ein Drain quer durch.

Als Ersatz für die Tarsctomia anterior ist in neuester Zeit von Witzel eine neue Methode angegeben worden, nämlich die Exarticulation nach Chopart mit Erhaltung der Zehen. Die

Operation ist nur ausführbar, wenn das Chopart'sche Gelenk intact ist und wenn die Zehen und die plantaren Weichtheile gesund sind.

Es wird zunächst ein Querschnitt von der Tuberositas ossis navicularis über den Fussrücken durch sämtliche Weichtheile bis fingerbreit oberhalb der Tuberositas ossis metatarsi V geführt. Von den Endpunkten geht am äusseren und inneren Fussrand je ein Längsschnitt in der Richtung auf die Zehen hin bis über die erkrankte Haut; die Endpunkte dieser beiden Schnitte werden durch einen zweiten Querschnitt verbunden, so dass ein viereckiger, die erkrankten Knochen deckender, und die Fisteln enthaltender Weichtheillappen umschnitten ist. Es folgt die Exarticulation im Chopart und Ablösung der erkrankten Partien von den gesunden plantaren Weichtheilen durch sägende, bis zum vorderen Querschnitt geführte Messerzüge; queres Durchsägen des Metatarsus, resp. Exarticulation in den Metatarsophalangealgelenken bilden den Schluss der Operation. Die beiden Gelenkflächen, oder eine Säge und eine Gelenkfläche kommen an einander zu liegen, es soll eine fibröse Verwachsung entstehen, die eine gewisse Abwicklung des Fusses gestattet. In der Fusssohle entsteht ein dicker Wulst, der nach einigen Wochen verschwindet.

#### 6. Resection einzelner Metatarsalknochen.

Resektionen eines einzelnen oder mehrerer Metatarsalknochen sind nur selten indicirt. Meistens wird durch eine Ausbreitung der Erkrankung auf die Lisfranc'sche Gelenklinie die erwähnte quere Tarsectomia anterior oder eine quere Resectio tarsometatarsea nöthig werden. Am ehesten kommt man noch bei osteomyelitischen oder traumatischen Nekrosen in die Lage, einen einzelnen Metatarsus zu entfernen. In diesen Fällen ist die Regeneration des Knochens, wenn man das Periost und zumal wenn man die Epiphysenlinie bei jugendlichen Individuen erhalten kann, eine hinlängliche. Man kann bei solcher Aetiologie selbst den Metatarsus hallucis mit gutem Erfolge entfernen. In allen anderen Fällen aber pflegt die Regeneration des Knochens eine mangelhafte zu sein. Die Zehe wird durch die Narbencontraction stark nach rückwärts und oft in eine fehlerhafte Richtung gezogen, so dass sie werthlos ist oder sogar Beschwerden macht. Eine Exarticulation oder Amputation des Metatarsus mit der Zehe ist daher vorzuziehen.

Die Ausführung der Resection eines Metatarsus geschieht in einfacher Weise von einem Längsschnitte zur Seite der Strecksehne aus. Wenn irgend möglich, lässt man die Enden des Knochens zurück, um die Gelenke nicht zu eröffnen, und schont bei Kindern die Epiphysenlinie. Letztere liegt beim Metatarsus I am proximalen, bei den übrigen Metatarsis am distalen Ende des Knochens.

#### 7. Resection der Zehengelenke.

Resektionen des Metatarsophalangealgelenkes kommen fast nur am Hallux in Betracht. Wir verweisen für diese Operation auf S. 631.

Resektionen der Interphalangealgelenke werden ganz analog den Operationen an den Fingern ausgeführt. Sie werden fast nur durch Contracturen indicirt. Man muss im Uebrigen stets in Betracht ziehen, dass der Verlust einer Zehe von geringem Belang ist,



dass es sich daher kaum lohnt, durch lar Zehe zu conserviren. Ganz zwecklos aber is wenn sie doch functionsunfähig oder sog Contracturen hinderlich wird.

### Literatur.

**Resection des Fussgelenks:** *Lossen*, *Die Resecti Chir.* 1894. — *v. Langenbeck*, *Ueber Resection des Fussgelenks* — *Ders.*, *Arch. f. klin. Chir.* 1874, Bd. 16, S. 602. — *König*, *und Lehrbuch* 7. Aufl. 1900. — *Hiedel* bei *Erasmus*. *Deutsche ma Traité des resections.* Paris 1892. — *Vogt*, *Centralbl. f. Chir.* 1 *Chir.* Bd. 37 und *Chir. Operationslehre* 1894. — *Lauenstein* S. 828. — *Albanese*, *Sulla rasezione delle articolazione tibio-* bei *O. Heyfelder*, *Operationslehre.* — *Sédlitz*, *Gaz. méd. de l* *Resection des Fussgelenks mit vorderem Querschnitt.* *Arch. f. der deutschen Gesellschaft f. Chir.* 1881, 10. Congress. — *Tea* *Fussgelenks.* In.-Diss. Würzburg 1853. — *F. Husch*, *Centralb hanafeiw*, *St. Peterburger med. Wochenschr.* 1886, Nr. 48. — Nr. 6, S. 89. — *Grémand*, *Étude sur les progrès des resection* : *Thierbach*, *Die Methoden der Fussgelenkresection, besunder Tilling*, *Vorschläge zur Technik der Arthrektomie.* *St. Peterab.* : *Bruno*, *Zur Arthrektomie des Fussgelenks.* *Münch. med. Wocher dianer Fersenschnitt.* *Centralbl. f. Chir.* 1896, S. 857. — *Darcke* S. 905. — *Hörslein*, *Die Resection des Fussgelenks mit temporä klin. Wochenschr.* 1883, S. 319. — *Poulsen*, *Arthrektomie des Fui* *Centralbl. f. Chir.* 1889, Nr. 31, S. 537. — *Rohmidt*, *Vorderer un der Arthrektomie.* *Centralbl. f. Chir.* 1889, S. 17.

**Resection des Calcaneus:** *Lossen*, l. c. — *Hied* *Brichson*, *Science and art of surgery.* London 1861. *Deutsch Ritgand*, *Bullet. de la société de chirurgie Séance 28. juillet 187: exstirpation der einzelnen Fusswurzelknochen.* *Deutsche Zeitschr. Ueber Exstirpation des Calcaneus etc.* *Deutsche Zeitschr. f. Ch dianer Fersenschnitt.* *Centralbl. f. Chir.* 1896, S. 857. — *Polat du calcan.* *Arch. gén. de méd.* 1896, p. 267 u. 427.

**Tarsektomien:** *v. Bruno*, *Resectio tibio-calcanea.* *Resectio tibio-calcanea nach Bruno.* *Beitr. z. klin. Chir.* Bd. 11, nach *Bruno*. *Ebenda* Bd. 21, S. 487. — *Wladimiroff* b. *Monast* 1886, Nr. 2, S. 13. — *Mikulicz*, *Eine neue osteoplastische Resecti* S. 494 und *L. Arch.* Bd. 33, S. 220. — *Kummer*, *Étude compera l'opération de Wladimiroff-Mikulicz.* *Rev. de chir.* 1891. — *Kohl* *Fussresection.* *Bruno's Beitr. z. klin. Chir.* 1893, Bd. 8, S. 95. — *der kleinen Tarsalknochen.* *Arch. f. klin. Chir.* Bd. 36, S. 875. — *sectionen am Fasse.* *Deutsche Zeitschr. f. Chir.* Bd. 13, S. 482 *Külner Bürgerhospital* 1886, Heft 2. — *Isler*, *Ueber grosse atyp. E f. Chir.* 1891, Bd. 31, S. 213. — *Rodowald*, *Ueber quere Resecti* — *Hoffmann (Witzel)*, *Exarticulation nach Chopart etc.* *Den Sydow*, *Zur Casuistik der grossen atyp. Resectionen.* In.-Diss. *mies postérieures.* *Rev. méd. de la Suisse romande* 1893, p. 461 *postérieure.* *Bul. et mém. de société de chir.* 1894, p. 858. — *Fla* *resectionen.* *Centralbl. f. Chir.* 1895, Nr. 34 — *Cramer*, *Toti Deutsche Ges. f. Chir.* 24. Congress.

## Sachregister.

### A.

Abrachius I, 150.  
 Achillessehne, Tenotomie bei Femurfractur II, 215.  
 — — Klumpfuß II, 587.  
 — Zerreiſſung II, 459.  
 Achselhöhle, Angiom I, 101.  
 — Bubo I, 97.  
 — Carcinom I, 102.  
 — Furunkel I, 95.  
 — kalter Abscess I, 96.  
 — Lipom I, 101.  
 — Lymphangiom I, 101.  
 — Mamma, aberirte I, 101.  
 — Neurom I, 101.  
 — Phlegmone I, 95.  
 — Sarkom I, 102.  
 Aderlaß I, 298.  
 Ainhum II, 523.  
 Akromegalie der Hand I, 451.  
 Akromion, Fractur I, 44.  
 — Resection I, 144.  
 Amelie I, 150.  
 Aneurysma d. Art. axillaris I, 97.  
 — — brachialis I, 156, 194.  
 — — cubitalis I, 299.  
 — — dorsalis pedis II, 640.  
 — — femoralis II, 223.  
 — — poplitea II, 378.  
 — — subclavia I, 6.  
 Aneurysma cirsoides des Oberarmes I, 193.  
 Angiom der Achselhöhle I, 101.  
 — der Hand I, 474.  
 — der Oberarmmuskeln I, 192.  
 Arbeitsprothese (nach Oberarmamputation) I, 214.  
 Art. axillaris, Aneurysma I, 97.  
 — — Aneurysma arter. venos. I, 99.  
 — — Unterbindung I, 133.  
 — — Verletzung I, 5.  
 — — — bei Humerusfractur I, 64.  
 — — — bei Humerusluxation I, 86.  
 — brachialis, Aneurysma I, 156, 194.  
 — — Unterbindung I, 208.

Art. brachialis, Verletzung I, 155.  
 — — — bei Humerusfractur, I, 174.  
 — cubitalis, Aneurysma I, 299.  
 — — Unterbindung I, 328.  
 — — dorsalis pedis, Aneurysma II, 640.  
 — — femoralis, Aneurysma II, 223.  
 — — Unterbindung II, 240.  
 — — Verletzung II, 197.  
 — iliaca communis, temporäre Unterbindung II, 195.  
 — poplitea, Aneurysma II, 378.  
 — — Verletzung II, 258.  
 — — Zerreiſſung bei Knieluxation II, 283.  
 — — radialis, Unterbindung I, 323, 487.  
 — — subclavia, Aneurysma I, 6.  
 — — Unterbindung I, 131.  
 — — Verletzung I, 5.  
 — — — subcutan I, 10.  
 — — — bei Humerusluxation I, 11.  
 — tibialis antica, Unterbindung II, 443.  
 — — postica, Unterbindung II, 443.  
 — — ulnaris, Unterbindung I, 324, 487.  
 Arthritis deformans des Ellenbogengelenks I, 272.  
 — — des Fusses II, 537.  
 — — der Hand, I, 447.  
 — — des Hüftgelenks II, 146.  
 — — des Kniegelenks II, 334.  
 — — des Schultergelenks I, 119.  
 Arthritis urica des Ellenbogengelenks I, 271.  
 — — des Fusses II, 537.  
 — — der Hand I, 448.  
 Arthropathie der Hand I, 450.  
 — des Hüftgelenks II, 154.  
 — des Kniegelenks II, 341.  
 — des Schultergelenks, I, 117.  
 Atherom der Hand I, 477.

### B.

Bardenheuer'sche Extensionsschiene I, 33, 172.  
 Beely'scher Apparat für Schultercontractur I, 124.  
 — Gypshantfchienenverband I, 228.

- Beely'sche Klumpfußschiene II, 576.  
 — Spiralschiene II, 581.  
 — Redressionsapparat (Pes cavus) II, 631.  
 Billroth'scher Apparat für Schlottergelenk der Schulter I, 128.  
 Braatz'scher Epaulettenverband I, 28.  
 — Sectorenschiene I, 348.  
 Brachydaktylie I, 338.  
 Brodie'sche Gelenkneuralgie II, 156.  
 Bruns'sche Gehschiene II, 218.  
 Bubo axillaris I, 97.  
 — inguinalis II, 188.  
 v. Büngner'scher Punkt (Hüfte) II, 141.  
 Bursa acromialis, Hygrom I, 91.  
 — anserina, Entzündung II, 374.  
 — bicipitis, Entzündung II, 374.  
 — infrapatellaris, Entzündung II, 374.  
 — olecrani, Entzündung I, 297.  
 — — Hygrom I, 298.  
 — praepatellaris, Entzündung II, 371.  
 — — Tuberculose II, 373.  
 — — Vereiterung II, 372.  
 — praetibialis, Entzündung II, 374.  
 — retrocalcanea, Entzündung II, 531.  
 — semimembranosa, Entzündung II, 375.  
 — subdeltoidea, Hygrom I, 92.  
 — subiliaca, Entzündung II, 185.  
 — trochanterica prof., Entzündung II, 186.  
 — — superfic. Entzündung II, 186.

## C.

- Calcaneus, Fractur II, 481.  
 — Luxation II, 507.  
 — Osteomyelitis II, 535.  
 — Resection II, 676.  
 — Tuberculose II, 541.  
 Carbolgangrän der Hand I, 437.  
 Carcinom der Achselhöhle I, 102.  
 — des Fusses II, 654.  
 — der Hand I, 483.  
 — des Humerus I, 207.  
 — des Unterschenkels II, 435.  
 Chondritis syphilitica der Hand I, 449.  
 Chondrofibrom des Oberschenkels II, 234.  
 Chondrom des Fusses II, 652.  
 — des Vorderarms I, 322.  
 Chondrosarkom des Vorderarms I, 322.  
 Clavicula, angeborener Defect I, 1.  
 — angeborene Luxation I, 2.  
 — Doppelluxation I, 39.  
 — Fractur I, 19.  
 — Gelenkerkrankung I, 105.  
 — Knochennaht bei Fractur I, 29.  
 — Luxatio praesternalis I, 36.  
 — — retrosternalis I, 38.  
 — — subacromialis I, 34.  
 — — subcoracoidea I, 35.  
 — — supraacromialis I, 31.  
 — — suprasternalis I, 37.  
 — Osteom I, 105.  
 — Osteomyelitis I, 105.  
 — Osteosarkom I, 106.  
 — Pseudarthrose I, 23.  
 — Resection des Akromialendes I, 140.

- Clavicula, Resection des Sternalendes I, 140.  
 — Schussfractur I, 30.  
 — Syphilis I, 105.  
 — Totalexstirpation I, 141.  
 — Tuberculose I, 105.  
 — Verwachsung mit Proc. coracoideus I, 23.  
 Clavus II, 521.  
 Collin's Apparat (Schlottergelenk der Schulter) I, 129.  
 Coxa vara II, 171.  
 — bei Arthritis deformans II, 181.  
 — congenita II, 180.  
 — bei Osteomalacie II, 181.  
 — rachitica II, 181.  
 — traumatica II, 182.  
 Coxitis, Abscess II, 110.  
 — gonorrhoeica II, 91.  
 — bei Infektionskrankheiten II, 90.  
 — bei Osteomyelitis II, 95.  
 — syphilitica II, 92.  
 — traumatica II, 90.  
 — tuberculosa II, 102.  
 — — Differentialdiagnose II, 124.  
 — — Therapie II, 131.  
 — typhosa II, 92.  
 Cubitaldrüse, Schwellung I, 191.  
 Cubitus valgus I, 219.  
 — varus I, 219.

## D.

- Dactylitis syphilitica I, 431.  
 Daumen, Luxation I, 394.  
 Derangement interne I, 251.  
 Desault'scher Verband I, 23.  
 Doppelluxation der Clavicula I, 39.  
 — des Hüftgelenks II, 60.  
 Doyle'sche Klumpfußschiene II, 580.  
 Drucklähmung des Plexus brachialis I, 15.  
 Dupuytren'sche Fingercontractur I, 466.  
 — Schiene II, 472.

## E.

- Echinococcus des Femur II, 237.  
 — des Humerus I, 204.  
 — der Oberarmmuskeln I, 192.  
 — des Oberschenkels II, 238.  
 — des Unterschenkels II, 438.  
 Ektrodaktylie des Fusses II, 455.  
 — der Hand I, 339.  
 Elephantiasis congenita des Fusses II, 451.  
 — — der Hand I, 333.  
 — des Unterschenkels II, 416.  
 Ellenbogengelenk, Anatomie I, 216.  
 — Arthritis deformans I, 272.  
 — — urica I, 271.  
 — complicirte Fractur I, 251.  
 — complicirte Luxation I, 260.  
 — Contusion I, 220.  
 — Distorsion I, 220.  
 — Entzündung I, 268.  
 — Erkrankung bei Syringomyelie I, 272.  
 — Exarticulation I, 289.

- Ellenbogengelenk, Fractur s. u. Humerus etc.  
 — freie Gelenkkörper I, 372.  
 — gonorrhoeische Entzündung I, 269.  
 — irreponible Luxation I, 259.  
 — Luxation nach hinten I, 255.  
 — — nach der Seite I, 261.  
 — — nach vorn I, 263.  
 — Missbildung I, 217.  
 — Resection I, 283.  
 — Schlottergelenk I, 287.  
 — Schussverletzung I, 252.  
 — Syphilis I, 270.  
 — Tuberculose I, 274.  
 Enchondrom der Hand I, 480.  
 — des Humerus I, 201.  
 — des Musc. deltoideus I, 104.  
 — des Oberschenkels II, 235.  
 — der Scapula I, 107.  
 — der Tibia II, 436.  
 Epiphysenlösung des Femurkopfes II, 84, 97.  
 — des Humerus I, 57.  
 — der Mittelhandknochen I, 385.  
 — der Tibia II, 481.  
 — des Trochanter maior II, 85.  
 Epithelcyste des Fusses II, 653.  
 — der Hand I, 477.  
 Erysipel der Hand I, 422.  
 Exercirknochen I, 104.  
 Exostose, cartilaginäre, des Oberschenkels II, 235.  
 — des Humerus I, 202.  
 — des Kniees II, 367.  
 — subunguale, des Fusses II, 652.  
 — des Unterschenkels II, 436.

## F.

- Femur, Anatomie II, 62.  
 — Carcinom II, 237.  
 — cartilaginäre Exostose II, 235.  
 — Chondrofibrom II, 234.  
 — congenitales Lipom II, 236.  
 — coxitische Luxation II, 118.  
 — Echinococcus II, 237.  
 — Enchondrom II, 235.  
 — Epiphysenlösung II, 84.  
 — Fractur II, 208.  
 — — der Condylen II, 259.  
 — — des Halses II, 65.  
 — — des Kopfes II, 65.  
 — Ostitis des Kopfes II, 189.  
 — Osteoidgeschwülste II, 236.  
 — Osteomyelitis II, 227.  
 — Osteotomie bei Hüftcontractur II, 166.  
 — Sarkom II, 236.  
 — ulceröser Decubitus des Kopfes II, 108.  
 — Verbiegung nach Osteomyelitis II, 230.  
 Fibrom der Hand I, 477.  
 — des Kniegelenks II, 370.  
 — des Oberschenkels II, 235.  
 — der Scapula I, 107.  
 Fibula, Defect II, 381.  
 — Fractur II, 395.

- Fibula, Luxation II, 397.  
 Finger, Exarticulation I, 491.  
 — schnellender I, 469.  
 Fractur des Akromion I, 44.  
 — des Calcaneus II, 481.  
 — der Clavicula I, 19.  
 — des Collum anatomicum humeri I, 53.  
 — — — chirurgicum humeri I, 59.  
 — — — radii I, 250.  
 — des Condylus ext. humeri I, 257.  
 — — — int. humeri I, 242.  
 — der Eminentia capitata humeri I, 243.  
 — des Epicondylus ext. humeri I, 240.  
 — — — int. humeri I, 240.  
 — des Femur II, 203.  
 — der Femurcondylen II, 259.  
 — des Femurkopfes II, 65.  
 — der Fibula II, 395.  
 — der Fingerphalangen I, 388.  
 — der Fusswurzelknochen II, 487.  
 — der Handwurzelknochen I, 374.  
 — des Humerus I, 168.  
 — — — diacondylica I, 242.  
 — — — pertubercularis I, 56.  
 — — — supracondylica I, 223.  
 — des Humeruskopfes I, 53.  
 — der Malleolen II, 463.  
 — der Mittelfussknochen II, 512.  
 — der Mittelhandknochen I, 385.  
 — des Olecranon I, 245.  
 — der Patella II, 263.  
 — des Processus coracoideus I, 45.  
 — — — coronoideus ulnae I, 244.  
 — — — styloideus radii I, 366.  
 — des Radius I, 318.  
 — — — typische I, 355.  
 — des Radiusköpfchens I, 249.  
 — der Scapula I, 41.  
 — des Schenkelhalses II, 65.  
 — der Spina scapulae I, 44.  
 — — — tibiae II, 279.  
 — supramalleoläre, des Unterschenkels II, 461.  
 — des Talus II, 479.  
 — der Tibia II, 395.  
 — der Tibiacondylen II, 263.  
 — des Trochanter maior II, 88.  
 — des Tuberculum maius humeri I, 63.  
 — — — minus humeri I, 64.  
 — der Ulna I, 316.  
 — — — mit Radiusluxation I, 318.  
 — des Unterschenkels II, 382.  
 — des Vorderarms I, 310.  
 Furunkel der Achselhöhle I, 95.  
 — der Hand I, 420.  
 Fuss, Anatomie II, 444.  
 — Aneurysma II, 640.  
 — angeborner Riesenwuchs II, 448.  
 — Arthritis deformans II, 537.  
 — — urica II, 537.  
 — Arthropathie bei Syringomyelie II, 649.  
 — — bei Tabes II, 650.  
 — Carcinom II, 654.



Fuss, Chondrom II, 652.  
 — Clavus II, 521.  
 — Contractur II, 551.  
 — — bei Plattfuss II, 614.  
 — Daktylyse II, 523.  
 — Druckmarken bei Klumpfuss II, 560.  
 — Ektrodaktylie II, 454.  
 — Elephantiasis congenita II, 451.  
 — Entzündung der Haut II, 520.  
 — Entzündung der Gelenke II, 532.  
 — Epithelcyste II, 653.  
 — Erfrierung II, 643.  
 — Exarticulation nach Chopart II, 663.  
 — — nach Lisfranc II, 665.  
 — — sub talo II, 660.  
 — — nach Syme II, 665.  
 — Fractur der Phalangen II, 514.  
 — Ganglien II, 532.  
 — Gangrän, diabetische II, 642.  
 — — embolische II, 643.  
 — — endarteriitische II, 643.  
 — — senile II, 640.  
 — Hauttuberculose II, 522.  
 — Knochensarkom II, 653.  
 — Lepra II, 523.  
 — Lupus II, 522.  
 — Luxation im Chopart'schen Gelenk II, 507.  
 — — im Lisfranc'schen Gelenk II, 514.  
 — — der Phalangen II, 517.  
 — — sub talo II, 496.  
 — — im Talocruralgelenk II, 487.  
 — Makrodaktylie II, 454.  
 — Mal perforant II, 647.  
 — Mikrodaktylie II, 454.  
 — Onychie II, 524.  
 — Onychogryphose II, 524.  
 — Osteom II, 652.  
 — osteoplastische Amputation nach Pirogoff II, 656.  
 — osteoplastische Resection nach Wladimiroff-Mikulicz II, 678.  
 — Papillom II, 653.  
 — Phlegmone II, 520.  
 — Polydaktylie II, 452.  
 — Psoriasis plantaris II, 523.  
 — Sarkom II, 653.  
 — Schleimbeutel II, 531.  
 — Schussverletzung II, 510.  
 — Sehnenscheiden II, 528.  
 — — Erkrankung II, 530.  
 — Sehnenverletzung II, 458.  
 — subunguale Exostose II, 652.  
 — subunguales Sarkom II, 653.  
 — Syndaktylie II, 455.  
 — Syphilis II, 523, 538.  
 — Tarsectomia anterior II, 680.  
 — Unguis incarnatus II, 525.  
 — Verletzung II, 509.  
 — Zerreissung der Plantarfascie II, 460.  
 Fusswurzelknochen, Fractur II, 487.  
 — Keilresection (Klumpfuss) II, 589.  
 — Luxation II, 508.

Fusswurzelknochen, Osteomyelitis II, 534.  
 — Tuberculose II, 543.

## G.

Ganglien des Fusses II, 532.  
 — der Hand I, 472.  
 — des Kniegelenks II, 376.  
 Gangrän, diabetische, des Fusses II, 642.  
 — — der Hand I, 436.  
 — — embolische, des Fusses II, 643.  
 — — endarteriitische, des Fusses II, 643.  
 — — senile, des Fusses II, 640.  
 — — der Hand I, 435.  
 — — spontane, der Hand I, 435.  
 — — symmetrische, der Hand I, 435.  
 Gelenkkörper, freie, des Ellenbogengelenks I, 272.  
 — — des Kniegelenks II, 336.  
 Genu recurvatum II, 332.  
 — valgum II, 354.  
 — varum II, 366.  
 Glanzhaut der Finger I, 406.  
 Gonitis gonorrhoeica II, 300.  
 — purulenta II, 299.  
 — serosa II, 296.  
 Gonorrhoeische Entzündung des Ellenbogengelenks I, 269.  
 — — des Handgelenks I, 445.  
 — — des Hüftgelenks II, 91.  
 — — des Kniegelenks II, 300.  
 — — des Schultergelenks I, 120.  
 — — der Sehnenscheiden der Hand I, 443.  
 Gumma des Humerus I, 201.  
 Gussenbauer'sche Extensionsschiene I, 172.

## H.

Hämarthros des Kniegelenks II, 262.  
 Hallux valgus II, 631.  
 — varus II, 636.  
 Hammerzehenplattfuss II, 637.  
 Hand, Akromegalie I, 451.  
 — Amputation der Mittel- I, 490.  
 — — der Phalangen I, 492.  
 — Anatomie I, 325.  
 — Angiom I, 474.  
 — Arthritis deformans I, 447.  
 — — urica I, 448.  
 — Arthropathie I, 450.  
 — Atherom I, 477.  
 — Brachydaktylie I, 338.  
 — Carbolgangrän I, 437.  
 — Carcinom I, 483.  
 — Chondritis syphilitica I, 449.  
 — congenitale Hypertrophie I, 333.  
 — Contractur I, 463.  
 — — arthrogen I, 459.  
 — — dermatogen I, 459.  
 — — spastisch I, 464.  
 — Dactylitis syphilitica I, 431.  
 — Dupuytren'sche Contractur I, 466.  
 — Ektrodaktylie I, 339.  
 — Elephantiasis I, 333.



- Hand, Enchondrom I, 480.  
 — Epithelcyste I, 477.  
 — Erfrierung I, 425.  
 — Erysipel I, 422.  
 — Exarticulation I, 489.  
 — — der Finger I, 491.  
 — Fibrom I, 477.  
 — Fractur der Phalangen I, 388.  
 — Fremdkörper I, 401.  
 — Furunkel I, 420.  
 — Ganglien I, 472.  
 — Gangrän, diabetische I, 436.  
 — — senile I, 435.  
 — — spontane I, 435.  
 — — symmetrische I, 435.  
 — Geschwürsbildung bei Syringomyelie I, 433.  
 — Glanzhaut I, 406.  
 — Leichentuberkel I, 430.  
 — Lepra I, 434.  
 — Lipom I, 477.  
 — Lupus I, 427.  
 — Luxation I, 377.  
 — — des I. Metacarpus I, 390.  
 — — der Mittel- I, 390.  
 — — — Phalangen I, 390.  
 — — der Sehnen I, 348.  
 — Lymphangitis I, 423.  
 — Lymphbahnen I, 328.  
 — Makrodaktylie I, 338.  
 — Maschinenverletzung I, 382, 403.  
 — Mikrodaktylie I, 338.  
 — Naevus I, 474.  
 — Narbencontractur I, 407.  
 — Nekrose nach Nervenverletzung I, 432.  
 — Neurom I, 479.  
 — Osteom I, 481.  
 — Osteomyelitis I, 447.  
 — Ostitis luetica I, 449.  
 — Periostitis luetica I, 450.  
 — Phlebitis I, 424.  
 — Phlegmone I, 416.  
 — Polydaktylie I, 336.  
 — Primäraffect I, 422.  
 — Pseudoerysipiel I, 423.  
 — Psoriasis palmaris I, 431.  
 — Pustula maligna I, 421.  
 — Rankenangiom I, 476.  
 — Resection der Fingergelenke I, 498.  
 — Sarkom I, 482.  
 — Sehnencontractur I, 462.  
 — Sehrendurchtrennung I, 350.  
 — Sehnennaht I, 353.  
 — Sehnenplastik I, 487.  
 — Sehnenscheiden I, 326.  
 — Sehnenerreissung I, 348.  
 — Strahldefect I, 345.  
 — Syndaktylie I, 341.  
 — Teleangiectasie I, 475.  
 — Tendovaginitis I, 439.  
 — Tuberculosis cutis verrucosa I, 429.  
 — Verbrennung I, 426.  
 — Verdoppelung I, 336.  
 — Verletzung I, 398.  
 Hand, Warzen I, 474.  
 Handgelenk, Distorsion I, 346.  
 — Entzündung I, 444.  
 — — gonorrhoeische I, 445.  
 — — septische I, 446.  
 — Gelenkrheumatismus I, 447.  
 — Resection I, 492.  
 — Tuberculose I, 452.  
 Handwurzelknochen, Fractur I, 374.  
 — Luxation I, 381.  
 — Tuberculose I, 453.  
 Heftpflasterextensionsverband II, 80.  
 Hemimelie I, 150.  
 Helling'sche Coxitischiene II, 136.  
 — Gehäpparat (Femurfractur) II, 217.  
 Heusner'scher Verband (Clavicularfractur) I, 26.  
 Hochstand, angeborener, der Scapula I, 1.  
 Hoffa'scher Abductionsapparat (Hüftcontractur) II, 165.  
 — Apparat für Pes calcaneus II, 629.  
 — — für Schultercontractur I, 123.  
 — Corset (cong. Hüftluxation) II, 23.  
 Hüftgelenk, Abscess, coxitischer II, 110.  
 — Anatomie II, 1.  
 — — angeborene Luxation II, 4.  
 — — — blutige Reposition II, 32.  
 — — — unblutige Reposition II, 25.  
 — Ankylose II, 157.  
 — Arthritis deformans II, 146.  
 — Arthropathie bei Syringomyelie II, 155.  
 — — bei Tabes II, 154.  
 — v. Bünigner'scher Punkt II, 141.  
 — Contractur II, 156.  
 — — paralytische II, 169.  
 — Coxa vara II, 171.  
 — Doppelluxation II, 60.  
 — doppelseitige Ankylose II, 168.  
 — Entzündung s. Coxitis.  
 — Exarticulation II, 194.  
 — Luxation II, 38.  
 — Luxatio iliaca II, 39.  
 — — infrapubica II, 54.  
 — — ischiadica II, 41.  
 — — obturatoria II, 54.  
 — — perinealis II, 56.  
 — — subcotyloidea II, 58.  
 — — supracotyloidea II, 59.  
 — — suprapubica II, 50.  
 — Luxation, paralytische II, 170.  
 — Osteomyelitis II, 95.  
 — Pfannenwanderung II, 108.  
 — Resection II, 190.  
 — Schleimbeutelkrankungen II, 183.  
 — Schlottergelenk, paralytisches II, 169.  
 — Schussverletzung II, 85.  
 — Spontanluxation II, 100.  
 — Tuberculose II, 102.  
 Hüftredressement nach Lorenz II, 164.  
 Humerus, Carcinom I, 207.  
 — Chondritis luetica I, 201.  
 — Echinococcus I, 204.

- Humerus, Enchondrom I, 201.  
 — Epiphysenfractur I, 57.  
 — Exostose I, 202.  
 — Fractur des Collum anatomicum I, 53.  
 — — — chirurgicum I, 59.  
 — — des Condylus extern. I, 237.  
 — — — intern. I, 242.  
 — — diacondylica I, 242.  
 — — der Eminentia capitata I, 243.  
 — — des Epicondylus extern. I, 240.  
 — — — intern. I, 240.  
 — — des Kopfes I, 53.  
 — — pertubercularis I, 56.  
 — — supracondylica I, 223.  
 — Gumma I, 201.  
 — Knochenaneurysma I, 203.  
 — Knochencyste I, 203.  
 — Luxatio axillaris I, 75.  
 — — erecta I, 80.  
 — — infraspinata I, 77.  
 — — retroglenoidea I, 77.  
 — — subacromialis I, 78.  
 — — subclavicularis I, 79.  
 — — subcoracoidea I, 66.  
 — — supracoracoidea I, 81.  
 — Luxation, habituelle I, 88.  
 — — complicirte I, 82.  
 — — veraltete I, 83.  
 — Osteomyelitis I, 197.  
 — Ostitis gummosa I, 201.  
 — Resection I, 210.  
 — — des Kopfes I, 211.  
 — Sarkom I, 204.  
 — Totalnekrose I, 199.  
 — Tuberculose I, 200.  
 Hydrops, intermittirender, des Kniegelenks II, 306.  
 Hygrom der Bursa acromialis I, 91.  
 — — — subdeltoidea I, 92.  
 — — — subiliaca II, 185.  
 — — — trochanterica II, 186.

**I.**

- Ischias II, 226.

**J.**

- Judson'scher Apparat (Pes calcaneus) II, 628.

**K.**

- Klumpfuß II, 556.  
 — Arthrodesse II, 592.  
 — Behandlung II, 574.  
 — paralytischer II, 564.  
 — Redressement II, 582.  
 — spastischer II, 564.  
 Klumpfußschiene II, 576.  
 Klumphand I, 345.  
 Knie, Deformität II, 352.  
 — Exostose II, 367.  
 — federndes II, 353.  
 — Geschwülste II, 370.  
 Kniegelenk, Abscess, kalter II, 316.  
 — Ankylose II, 343.

- Kniegelenk, Arthrektomie II, 325.  
 — Arthritis deformans II, 334.  
 — Arthropathie bei Tabes II, 341.  
 — Contractur II, 343.  
 — Contusion II, 251.  
 — Distorsion II, 251.  
 — Entzündung s. Gonitis.  
 — Fibrom II, 370.  
 — Fungus II, 314.  
 — Ganglien II, 376.  
 — Gelenkkörper, freie II, 336.  
 — Hämarthros II, 252.  
 — Hämophilie II, 328.  
 — Hydarthros, chronischer II, 301.  
 — Hydrops, intermittirender II, 306.  
 — Lipoma arborescens II, 369.  
 — Luxation II, 280.  
 — — congenitale II, 285.  
 — — der Menisken II, 293.  
 — Neuralgie II, 340.  
 — Resection II, 326.  
 — Rheumatismus chron. II, 332.  
 — Sarkom II, 368.  
 — Schussverletzung II, 257.  
 — Subluxation, habituelle II, 285.  
 — Syphilis II, 330.  
 — Tuberculose II, 306.  
 — Wunden II, 256.  
 Kniekehle, Abscess II, 376.  
 — Aneurysma II, 378.  
 Kniekehlcyste II, 374.  
 Kniescheibe s. Patella.  
 Knochenaneurysma des Humerus I, 203.  
 — des Unterschenkels II, 438.  
 Knochencyste des Humerus I, 203.  
 — des Unterschenkels II, 438.  
 Knöchelbruch II, 463.  
 Kölliker'sche Klumpfußschiene II, 576.  
 Krückenlähmung I, 162.  
 Krukenberg's Pendelapparat (Fingercontractur) I, 461.

**L.**

- Leichtentuberkel I, 430.  
 Leistendrüsen, Ausräumung nach Lennander II, 242.  
 — Entzündung II, 188.  
 — Sarkom II, 238.  
 — Tuberculose II, 238.  
 Lennander'sche Operation zur Leistendrüsenausräumung II, 242.  
 Lepra des Fusses II, 523.  
 — der Hand I, 434.  
 Ligamentum patellae, Ruptur II, 278.  
 Lipom der Achselhöhle I, 101.  
 — congenitales, des Femur II, 236.  
 — der Hand I, 477.  
 — der Oberarmmuskeln I, 193.  
 — der Schulter I, 103.  
 Lipoma arborescens des Kniegelenks II, 369.  
 Lorenz'scher Gypsverband (Coxitis) II, 137.  
 — Hülsenapparat (Coxitis) II, 136.

Luxus des Fusses II. 521.  
 — der Hand I. 427.  
 Luxation des Carpalus II. 507.  
 — der Carpalia I. 51.  
 — — angeborene I. 2.  
 — des Daumens I. 594.  
 — des Ellenbogengelenks I. 255.  
 — — angeborene I. 215.  
 — der Fibula II. 397.  
 — der Fingerphalangen I. 340.  
 — des Fusses II. 457.  
 — — im Chopart'schen Gelenk II. 507.  
 — — mit talo II. 494.  
 — der Ferswurzelknochen II. 508.  
 — der Hand I. 377.  
 — der Handwurzelknochen I. 351.  
 — des Hüftgelenks II. 38.  
 — — — congenitale II. 4.  
 — — — coxitis II. 118.  
 — — — paralytische II. 170.  
 — — — willkürliche II. 61.  
 — des Kniegelenks II. 280.  
 — — — congenitale II. 285.  
 — der Kniegelenksmenisken II. 293.  
 — der Mittelfussknochen II. 514.  
 — der Mittelhand I. 390.  
 — der Patella II. 286.  
 — — — congenitale II. 289.  
 — — — habituelle II. 288.  
 — der Peroneussehne II. 458.  
 — des Radius I. 264.  
 — — — congenitale I. 218.  
 — des Schultergelenks I. 65.  
 — — — congenitale I. 2.  
 — — — habituelle I. 88.  
 — — — complicirte I. 82.  
 — — — veraltete I. 83.  
 — des Talus II. 501.  
 — der Ulna, I. 264.  
 — — — des unteren Endes I. 380.  
 — der Zehen II. 517.  
 Lymphangiectasie des Oberschenkels II. 225.  
 Lymphangiom der Achselhöhle I. 101.  
 Lymphangitis der Hand I. 423.  
 Lymphbahnen der Hand I. 328.  
 Lymphcyste, retroperitoneale II. 239.

**M.**

Madurafuss II. 523.  
 Makrodaktylie des Fusses II. 454.  
 — der Hand I. 338.  
 Mal perforant du pied II. 647.  
 Malgaigne's Hakenklammern (Patellarfractur) II. 270.  
 Malleolus, Fractur II. 463.  
 — extern., Rissfractur II. 469.  
 Malum coxae senile II. 150.  
 Mamma, abgerirte, der Achselhöhle I. 101.  
 Meisselresection des Femur II. 166.  
 Melanom der Achselhöhle I. 102.  
 Metatarsalgie II. 638.  
 Meusel'sche Klumpfußschiene II. 580.

Handbuch der praktischen Chirurgie. IV. 2.

Mittelfußwurzelknochen I. 122.  
 Mikrodaktylie des Fusses I. 454.  
 — der Hand I. 338.  
 Mikuller-Hoffa'scher Apparat II. 4.  
 — Luxation II. 81.  
 Mittelfussknochen, Amputation II. 503.  
 — Fractur II. 512.  
 — Osteomyelitis II. 555.  
 — Resection II. 581.  
 — Tuberculose II. 544.  
 — Verletzung II. 519.  
 Mittelhand, Amputation I. 480.  
 — Luxation I. 590.  
 Mittelhandknochen, Epiphysektomie I. 585.  
 — Fractur I. 555.  
 — Resection I. 497.  
 — Tuberculose I. 456.  
 Modelleur-Osteoklast II. 585.  
 Monobrachius I. 150.  
 Muskelhernien am Oberschenkel II. 202.  
 Musc. biceps brachii, Luxation der Sehne I. 4.  
 — — Ruptur I. 158.  
 — — Ruptur der Sehne I. 4.  
 — — femoris, Ruptur II. 201.  
 — — deltoideus, Geschwülste I. 104.  
 — — Ruptur I. 4.  
 — — ileopsoas, Ruptur II. 201.  
 — — peroneus, Luxation der Sehne II. 458.  
 — — quadriceps, Ruptur II. 201.  
 — — Ruptur der Sehne II. 277.  
 — — triceps brachii, Ruptur I. 154.  
 Myositis ossificans der Oberarmmuskeln I. 192.  
 Myxom des Oberschenkels II. 235, 239.

**N.**

Naevus der Hand I. 474.  
 Nagelextraktionszange I. 413.  
 Narkosenlähmung I. 14.  
 Nelaton'sche Schiene I. 371.  
 Nerv. ischiadicus, blutige Dehnung II. 212.  
 — Dehnung II. 226.  
 — medianus, Freilegung I. 209.  
 — — Verletzung am Oberarm I. 163.  
 — — — Vorderarm I. 302.  
 — radialis, Freilegung I. 209.  
 — Verletzung am Oberarm I. 163.  
 — — Vorderarm I. 300.  
 — ulnaris, Freilegung I. 209.  
 — Luxation I. 305.  
 — Verletzung am Oberarm I. 166.  
 — — Vorderarm I. 302.  
 Nervennaht I. 159.  
 Nervenpfropfung I. 160.  
 Nervenplastik I. 160.  
 Neuralgie des Kniegelenks II. 340.  
 — des Schultergelenks I. 130.  
 — des Vorderarms I. 305.  
 Neuritis nach Fingerverletzung I. 407.  
 — nach Luxatio humeri I. 83.  
 Neurolysis I. 162.

- Neurom der Achselhöhle I, 101.
- der Hand I, 479.
- des Musc. deltoideus I, 104.
- des Oberarms I, 194.
- des Oberschenkels II, 239.
- malignes, des Oberarms I, 196.

## O.

- Oberarm, Amputation I, 211.
- Aneurysma I, 156.
- — cirsoides I, 193.
- angeborene Hypertrophie I, 151.
- Ausreissung I, 189.
- Contusion I, 151.
- Fractur I, 163.
- — deform geheilt I, 184.
- Gefäßverletzung I, 155.
- Hautgeschwülste I, 191.
- — malignes Oedem I, 190.
- Maschinenverletzung I, 187.
- Missbildung I, 150.
- Nervennaht I, 159.
- Nervenverletzung I, 157.
- — bei Fractur I, 175.
- Neurom I, 194.
- — malignes I, 196.
- Osteomyelitis I, 197.
- Phlegmone I, 190.
- Prothese nach Amputation I, 212.
- Pseudarthrose I, 178.
- Schleimbeutelkrankung I, 191.
- Schussverletzung I, 185.
- Spontanamputation I, 150.
- Verletzung I, 151.
- Oberarmknochen, Erkrankungen s. Humerus.
- Oberarmmuskeln, Angiom I, 192.
- Echinococcus I, 192.
- — Hernie I, 152.
- — Lipom I, 193.
- — Ruptur I, 153.
- — Sarkom I, 193.
- — Syphilis I, 192.
- — Tuberculose I, 192.
- — Verknöcherung I, 192.
- Oberschenkel, Amputation II, 244.
- — intracondyläre II, 245.
- — — osteoplastische nach Gritti II, 245.
- — — nach Sabanejeff II, 246.
- Aneurysma II, 223.
- Deformität II, 233.
- Echinococcus II, 238.
- Fibrom II, 235.
- Fractur II, 203.
- Gefäßverletzung II, 197.
- Geschwülste II, 237.
- Lymphangiectasie II, 225.
- Myxom II, 235.
- Neurom II, 239.
- Osteomyelitis II, 227.
- Pseudarthrose II, 211.
- Reitknochen II, 225.
- Schussverletzung II, 221.
- Sehnen transplantation II, 243.

- Oberschenkel, Varicen II, 224.
- Oberschenkelknochen, Erkrankungen s. Femur.
- Oberschenkelmuskeln, Hernie II, 202.
- Ruptur II, 201.
- Sarkom II, 239.
- Olecranon, Fractur I, 245.
- Omarthritis deformans I, 119.
- gonorrhoeica I, 120.
- luetica I, 121.
- purulenta I, 112.
- serosa I, 110.
- bei Syringomyelie I, 117.
- bei Tabes I, 117.
- tuberculosa I, 113.
- Onychie des Fusses II, 524.
- Onychogryphosis des Fusses II, 524.
- Os capitatum, Luxation I, 381.
- lunatum, Luxation I, 381.
- pisiforme, Luxation I, 381.
- Osteoidgeschwulst des Femur II, 236.
- Osteom der Clavicula I, 105.
- des Fusses II, 652.
- der Hand I, 481.
- der Scapula I, 107.
- des Vorderarms I, 322.
- Osteomyelitis des Calcaneus II, 535.
- der Clavicula I, 105.
- des Hüftgelenks II, 95.
- des Humerus I, 197.
- der Mittelfußknochen II, 535.
- des Oberschenkels II, 227.
- des Radius I, 319.
- der Scapula I, 106.
- der Tarsalknochen II, 534.
- der Ulna I, 319.
- des Unterschenkels II, 418.
- Osteosarkom der Clavicula I, 106.
- des Fusses II, 654.
- Osteotomie, bogenförmige, der Tibia II, 352.
- — bei Genu valgum II, 363.
- bei Pes valgus traumat. II, 476.
- — subtrochanterica II, 166.
- — obliqua II, 167.
- Ostitis des Femurkopfes II, 89.
- luetica der Hand I, 449.

## P.

- Pachydermatocoele I, 104.
- Panaritium I, 410.
- articulare I, 414.
- ostale I, 414.
- der Sehnenscheiden I, 413.
- subunguale I, 412.
- Papillom des Fusses II, 653.
- Paraffinarbeitercarcinom I, 290.
- Patella, Fractur II, 263.
- Luxation II, 286.
- — congenitale II, 289.
- — habituelle II, 288.
- — laterale II, 287.
- — verticale II, 290.
- Naht II, 271.

Périarthrite scapulo-humérale I, 92.  
 Periostitis aluminosa des Unterschenkels II, 422.  
 — posttraumatische, der Phalangen I, 409.  
 — syphilitica der Hand I, 450.  
 Perobrachius I, 150.  
 Pes calcaneus II, 624.  
 — — Sehnen transplantation II, 630.  
 — cavus II, 630.  
 — equinus II, 593.  
 — valgo-equinus II, 593.  
 — valgus II, 599.  
 — — traumaticus II, 475.  
 — varus II, 556.  
 — — traumaticus II, 477.  
 Pfannenwanderung des Hüftgelenks II, 108.  
 Phalangen der Hand, Amputation I, 492.  
 — posttraumatische Periostitis I, 409.  
 Phlebitis der Hand I, 424.  
 Phlegmone der Achselhöhle I, 95.  
 — des Fusses II, 520.  
 — der Hohlhand I, 416.  
 — des Oberarms I, 190.  
 — subpectorale I, 95.  
 — des Unterschenkels II, 401.  
 — des Vorderarms I, 295.  
 — — — tiefe I, 416.  
 Phocomelie I, 150; II, 233.  
 Pistolenschiene I, 371.  
 Plantarfascie, Durchschneidung bei Klumpfuß II, 588.  
 — Schrumpfung II, 608.  
 Plattfuß II, 599.  
 — congenital II, 599.  
 — operative Behandlung II, 622.  
 — paralytisch II, 601.  
 — statisch II, 601.  
 — traumatisch II, 601.  
 Plattfusseinlage II, 619.  
 Plattfussschuh II, 618.  
 Plexus brachialis, Dehnung I, 18.  
 — — Drucklähmung I, 15.  
 — — Narkosenlähmung I, 14.  
 — — Verletzung I, 13.  
 — — — bei Humerusluxation I, 15.  
 Polydaktylie des Fusses II, 452.  
 — der Hand I, 386.  
 Primäraffect, syphilit., der Hand I, 422.  
 Proc. coracoideus, Fractur I, 45.  
 — coronoideus ulnae, Fractur I, 244.  
 — styloideus radii, Fractur I, 336.  
 Prothese nach Oberarmamputation I, 212.  
 — nach Oberschenkelamputation II, 248.  
 Pseudarthrose der Clavicula I, 23.  
 — des Malleolus II, 478.  
 — des Oberarms I, 179.  
 — des Oberschenkels II, 211.  
 — des Unterschenkels II, 398.  
 — des Vorderarms I, 315.  
 Pseudoerysipiel der Hand I, 423.  
 Psoriasis palmaris I, 431.

Psoriasis plantaris II, 523.  
 Pustula maligna der Hand I, 421.

## R.

Rachitis des Unterschenkels II, 430.  
 Radius, congenitaler Defect I, 307.  
 — congenitale Luxation I, 218.  
 — Epiphysenlösung I, 250.  
 — Fractur I, 218.  
 — — des Halses I, 250.  
 — — des Köpfchens I, 249.  
 — — am unteren Ende I, 355.  
 — Luxation nach aussen I, 266.  
 — — nach hinten I, 266.  
 — — nach vorn I, 265.  
 — Osteomyelitis I, 319.  
 — Tuberculose I, 453.  
 Rankenangiom der Hand I, 476.  
 Raynaud'sche Gangrän I, 435.  
 Reiskörperchen bei Sehnenscheidenentzündung I, 441.  
 Reiskörperchenhygrom der Bursa subdeltoidea I, 92.  
 Reitknochen II, 225.  
 Ritschl'scher Apparat für Schulterübungen I, 125.  
 Roser-Nélaton'sche Linie II, 3.

## S.

Sarkom der Achselhöhle I, 102.  
 — des Femur II, 236.  
 — des Fusses II, 653.  
 — der Hand I, 482.  
 — des Humerus I, 204.  
 — des Kniegelenks II, 368.  
 — der Leistenröhren II, 238.  
 — des Musc. deltoideus I, 104.  
 — der Oberarmmuskeln I, 193; II, 239.  
 — der Scapula I, 107.  
 — subunguales, des Fusses II, 653.  
 — des Unterschenkels II, 435.  
 — der Unterschenkelknochen II, 436.  
 — der Vorderarmknochen I, 321.  
 Sayre'scher Heftpflasterverband I, 24.  
 — Klumpfussapparat II, 578.  
 Scapula, angeborener Hochstand I, 1.  
 — Fractur I, 41.  
 — Geschwülste, gutartige I, 107.  
 — Osteomyelitis I, 106.  
 — partielle Resection I, 144.  
 — Resection I, 142.  
 — Sarkom I, 107.  
 — Schussfractur I, 45.  
 — Tuberculose I, 107.  
 Scapularknochen I, 94.  
 Scarpa'sche Schiene (Klumpfuß) II, 578.  
 Schede'scher Apparat (Hüftluxation) II, 24.  
 — Schiene I, 371.  
 Schenkelhals, Fractur II, 65.  
 — Verbiegung II, 98.  
 Schleimbeutel am Fuss II, 531.



- Schleimbeutel an der Hüfte II, 183.  
 — am Knie II, 371.  
 — an der Schulter I, 91.  
 — am Vorderarm I, 297.  
 Schlottergelenk, paralyt., der Hüfte II, 169.  
 — der Schulter I, 127.  
 Schlüsselbein s. Clavicula.  
 Schönborn'scher Apparat (Fingercontractur) I, 460.  
 Schreibkrampf I, 464.  
 Schlüssel'scher Apparat (Schulter) I, 129.  
 Schulter, Carcinom I, 104.  
 — Exstirpation I, 145.  
 — Lipom I, 103.  
 — Pachydermatocele I, 104.  
 — Sarkom I, 104.  
 — Schleimbeutelentzündung I, 91.  
 — Schlottergelenk I, 127.  
 — Verletzung I, 3.  
 Schulterblatt s. Scapula.  
 Schultergelenk, Ankylose I, 126.  
 — angeborene Luxation I, 2.  
 — Contractur I, 122.  
 — Entzündung s. Omarthritis.  
 — Exarticulation I, 137.  
 — gonorrhoeische Entzündung I, 120.  
 — Luxation s. Humerus.  
 — Neurose I, 130.  
 — Quetschung I, 46.  
 — Resection I, 133.  
 — — nach Schussverletzung I, 50.  
 — Schussverletzung I, 48.  
 — Stichverletzung I, 47.  
 — Syphilis I, 121.  
 — Tuberculose I, 113.  
 Schwielen, rheumatische, des Unterschenkels II, 435.  
 Sehnen der Hand, Durchtrennung I, 350.  
 — — — Luxation I, 348.  
 — — — Naht I, 353.  
 — — — Zerreißung I, 348.  
 Sehnencontractur der Hand I, 462.  
 Sehnenhäkchen I, 353.  
 Sehnenluxation II, 458.  
 Sehnenpincette I, 353.  
 Sehnenplastik an der Hand I, 487.  
 Sehnencheiden am Fuss II, 528.  
 — — — Entzündung II, 530.  
 — — — Tuberculose II, 530.  
 — am Vorderarm, Entzündung I, 297.  
 — der Hand I, 326.  
 — — — gonorrhoeische Entzündung I, 443.  
 — — — Hydrops I, 439.  
 — — — Syphilis I, 444.  
 — — — Tuberculose I, 441.  
 Sehnentransplantation am Fuss II, 591.  
 — am Oberschenkel II, 243.  
 — am Vorderarm I, 306.  
 Senn'sche Schienenpelotte II, 82.  
 Shaffer'sche Schiene (Coxitis) II, 134.  
 Sklerodaktylie I, 435.  
 Smith'scher Verband (Clavicularfractur) I, 26.  
 Spalthand I, 339.  
 Spina scapulae, Fractur I, 44.  
 — tibiae, Rissfractur II, 279.  
 — ventosa I, 456.  
 Spiralfractur des Femur II, 205.  
 Spitzfuss II, 593.  
 Spontanfractur des Oberarms I, 168.  
 Spontanluxation des Hüftgelenks II, 100.  
 Sprengel'sche Difformität I, 1.  
 Stauungshyperämie nach Bier I, 279.  
 Steinträgerlähmung I, 15.  
 Suspension, verticale (Femurfractur) II, 216.  
 Sustentaculum tali, Fractur II, 482.  
 Symmetrische Gangrän der Hand I, 435.  
 Syndaktylie des Fusses II, 455.  
 — der Hand I, 341.  
 Syphilis der Clavicula I, 105.  
 — des Ellenbogengelenks I, 270.  
 — des Fusses II, 523, 538.  
 — des Hüftgelenks II, 92.  
 — des Humerus I, 201.  
 — des Kniegelenks II, 330.  
 — der Oberarmmuskeln I, 192.  
 — des Schultergelenks I, 121.  
 — der Sehnencheiden der Hand I, 444.  
 — des Unterschenkels II, 403.  
 — der Unterschenkelknochen II, 429.  
  
 T.  
 Talocruralgelenk, Entzündung II, 532.  
 — Resection II, 669.  
 — Tuberculose II, 539.  
 Talus, Deformität bei Klumpfuss II, 566.  
 — — bei Plattfuss II, 609.  
 — Exstirpation bei Klumpfuss II, 589.  
 — Fractur II, 479.  
 — Luxation II, 501.  
 — Resection II, 678.  
 — Tuberculose II, 541.  
 Taylor'sche Schiene (Coxitis) II, 134.  
 — — (Klumpfuss) II, 571.  
 Teleangiectasie der Hand I, 475.  
 Tendovaginitis der Hand I, 439.  
 — crepitans I, 297.  
 Tetanus I, 424.  
 Tibia, Defect II, 381.  
 — Deformität bei Klumpfuss II, 569.  
 — Enchondrom II, 436.  
 — Epiphysenlösung II, 469.  
 — Flötenschnabelbruch II, 3-6.  
 — Fractur II, 395.  
 — — der Condylen II, 262.  
 — Osteoklase bei Knicankylose II, 350.  
 — Osteomie II, 166.  
 — Osteomyelitis II, 418.  
 — Syphilis II, 429.  
 — Tuberculose II, 427.  
 Trochanter major, Epiphysenlösung II, 5.  
 — Fractur II, 83.  
 Trommellerlähmung I, 350.

- Tuberculose der Bursa praepatellaris II, 373.  
 — des Calcaneus II, 541.  
 — der Clavicula I, 105.  
 — des Ellenbogengelenks I, 274.  
 — der Fingergelenke I, 458.  
 — der Fusswurzelknochen II, 543.  
 — des Handgelenks I, 452.  
 — der Handwurzelknochen I, 453.  
 — des Hüftgelenks II, 102.  
 — des Humerus I, 200.  
 — des Kniegelenks II, 306.  
 — der Leistendrüse II, 238.  
 — der Mittelfusalknochen II, 544.  
 — der Mittelhandknochen I, 456.  
 — der Oberarmmuskeln I, 192.  
 — des Radius I, 453.  
 — der Scapula I, 107.  
 — des Schultergelenks I, 113.  
 — der Sehnenscheiden am Fuss II, 530.  
 — — an der Hand I, 441.  
 — des Talocruralgelenks II, 539.  
 — des Talus II, 541.  
 — des Unterschenkels II, 427.  
 Tuberculosis cutis verrucosa der Hand I, 429.  
 Tuberculum majus humeri, Fractur I, 63.  
 — minus humeri, Fractur I, 64.  
 Tuchverband (Clavicularfractur) I, 24.  
 Typhöse Entzündung des Hüftgelenks II, 92.
- U.**
- Ulna, congenitaler Defect I, 309.  
 — Fractur I, 316.  
 — — des Proc. coronoides I, 244.  
 — — mit Radialluxation I, 318.  
 — Luxation I, 264.  
 — — des unteren Endes I, 380.  
 — Osteomyelitis I, 319.  
 Unguis incarnatus II, 525.  
 Unterschenkel, Amputation II, 439.  
 — — osteoplastische, nach Bier II, 441.  
 — Aneurysma II, 408.  
 — Carcinom II, 435.  
 — Echinococcus II, 438.  
 — Elephantiasis II, 416.  
 — Exarticulation II, 439.  
 — Exostose II, 436.  
 — Fractur II, 382.  
 — — supramalleoläre II, 461.  
 — Knochenabscess II, 422.  
 — Knochenaneurysma II, 438.  
 — Knochenzyste II, 438.  
 — Knochensarkom II, 436.  
 — Missbildung II, 381.  
 — Osteomyelitis II, 418.  
 — Periostitis aluminosa II, 422.  
 — Phlegmone II, 401.  
 — Pseudarthrose II, 398.
- Unterschenkel, Rachitis II, 430.  
 — — rheumatische Schwielen II, 435.  
 — Sarkom II, 435.  
 — Sequestrotomie II, 424.  
 — Syphilis II, 429.  
 — Tuberculose II, 427.  
 — Varicen II, 409.  
 Unterschenkelgeschwür II, 401.  
 — syphilitisches II, 403.
- V.**
- Varicen des Oberschenkels II, 224.  
 — des Unterschenkels II, 409.  
 — — — Berstung II, 412.  
 — — — Entzündung II, 412.  
 — — — Exstirpation II, 415.  
 Velpeau'scher Verband I, 24.  
 Vena axillaris, Verletzung I, 12.  
 — femoralis, Verletzung II, 198.  
 — saphena, Unterbindung II, 415.  
 — — Verletzung II, 198.  
 — subclavia, Verletzung I, 12.  
 Venennaht I, 13.  
 Volkmann'scher Apparat für Pes calcaneus II, 627.  
 Vorderarm, Amputation I, 324.  
 — Carcinom I, 296.  
 — Chondrom I, 322.  
 — Chondrosarkom I, 322.  
 — Contractur I, 305.  
 — diffuse Gefässerweiterung I, 299.  
 — Fractur I, 310.  
 — Hautverletzung I, 291.  
 — Knochensarkom I, 321.  
 — Narbencontractur I, 293.  
 — Neuralgie I, 305.  
 — Neurom I, 305.  
 — Osteom I, 322.  
 — Phlegmone I, 295.  
 — — tiefe I, 416.  
 — Pseudarthrose I, 315.  
 — Pustula maligna I, 296.  
 — Schleimbeutelentzündung I, 297.  
 — Sehnenscheidenentzündung I, 297.  
 — Sehnentransplantation I, 306.  
 — Verletzung des Nervus medianus I, 302.  
 — — — radialis I, 300.  
 — — — ulnaris I, 302.
- W.**
- Warze der Hand I, 477.
- Z.**
- Zehen, Contractur II, 631.  
 — Exarticulation II, 667.  
 — Resection der Gelenke II, 681.  
 Zwerchsackhygrom der Hand I, 441.



